World Health Organization

# THE Unified DICTIONARY OF ANATOMY

ENGLISH - ARABIC




Librairie du Liban
*Publishers*

World Health Organization

# THE Unified DICTIONARY OF ANATOMY

ENGLISH - ARABIC






Librairie du Liban *Publishers* SAL
**P.O.Box: 11-9232 Beirut, Lebanon**


website: www.ldlp.com
e-mail: info@ldlp.com



*First Edition 2005*

ISBN: 9953-33-479-X

Printed in Lebanon

منظمة الصحة العالمية

# معجم التشريح الموحد

إنكليزي - عربي



# Contents

*In the name of God, the Compassionate, the Merciful*

# Foreword

**By**

**Dr Hussein A. Gezairy, MD, FRCS**

Regional Director for the WHO Eastern Mediterranean Region

Field experience and evidence based research have confirmed the importance of providing medical information and relaying health related messages in the language people speak and use for everyday dealings, for expressing their concerns and for solving their problems. In-depth studies have confirmed the simple observation that dealing with people in unfamiliar foreign languages represents a form of alienation between service provider and receiver. Resulting confusion can have a cumulative negative effect on both parties. As health care service provider, we can save patients' lives and relieve them and the community from the burden of disease and disability if we present information to them in a familiar, easily assimilated language.

In this regard, the Ministers of Health in the Eastern Mediterranean Region, especially the Arab Ministers, adopted the Arab Medical Union initiative in the late 1960s with the aim of issuing and continuously, updating the Unified Medical Dictionary. In cooperation with the Director General of the World Health Organization, the Organization established an Arabic programme, followed by a resolution of the Regional Committee for the Eastern Mediterranean stipulating the importance of education in national languages. A resolution was also issued allocating a percentage of the budget in the World Health Organization to support education and awareness in national languages.

In response to the requests of the Arab Medical Union the Regional Office, has shouldered the responsibility of issuing and updating the Unified Medical Dictionary, culminating in this electronic version encompassing about 140 000 terms. This is in addition to the specialized dictionaries for dentistry, pharmacy, anatomy and others. In addition, the Regional Office, through the WHO Arabic programme, has translated some selected publications of the Organization into Arabic and distributed the publications prepared in the Regional Office to every branch of medical and hygienic sciences throughout the Arab countries, to be available to all doctors, health workers, medicine students and all faculties of hygienic sciences.

This dictionary is the harvest of joint work of the World Health Organization Arabic programme and the Arab Dentist Medical Union and the Society for Pharmacy faculties in the Arab World. The Dictionary aims at making the fundamental terms in the field of dentistry,

pharmacy and anatomy accessible to Arab dentists, pharmacists, doctors, students and scientific Arab writers. It also encompasses many general medical and hygienic terms that can be of help to both dentists and pharmacists.

Finally, I would like to extend my deep thanks and appreciation to all those who launched this honourable journey. These include the Arab Medical Union, especially its former Assistant Secretary Dr Ezzat Mostafa, who made the idea of unifying medical and health terminology a reality, and supported the first critical steps until the first edition of the Unified Medical Dictionary came into light. Also, the Council of Arab Ministers of Health, who continued the task and referred it to the World Health Organization Regional Office for the Eastern Mediterranean. I wish also to extend my thanks to the members of the First Committee for Terminology Unification, especially Mr Mahmoud Al Jalili, as well as all the other members, and to Dr Mohammad Haytham Al Khayat, the current rapporteur for the Committee. My thanks and appreciation go also to the late scholar of language and medicine, Professor Sadek Al Helali, God peace be upon him, as well as to Dr Kassem Sara, who has played a pivotal role in this outstanding achievement, mounting to 140 000 terms, and to all who have participated in it whether by giving opinion, correcting or even criticizing.

May God Almighty accept this work and send who develops and updates it. We hope it will serve as impetus for the Arabization of all the hygienic sciences throughout the Arab world.

# Introduction

**By**

Dr Mohamed Tawfeek Al Rakhawi

Anatomy holds a special place among the basic medical sciences taught to our students of medicine and health sciences. Anatomy is their first encounter with the medical sciences, and is therefore deeply rooted in their minds from the moment they first step across the threshold of the Faculty of Medicine, until the end of their professional careers. Indeed, understanding the structure, composition and functions of the organs in their normal state is the entry point for understanding the specific ailment of any patient and the cause of the illness and for making a rational plan for effective treatment.

Successive generations of scholars have paid due consideration to anatomy. The Arabs were the first to grant it the practical and realistic position that characterizes it today and to remove it from the realm of supposition and imagination. They laid down a lot of the Arabic nomenclature, creating a complete body of anatomy terms, to the extent that there are very few transliterated terms.

It is no surprise therefore that anatomical nomenclature was the subject of extensive efforts by the working committee responsible for Arabic medical terminology, which was entrusted with developing successive editions of the Unified Medical Dictionary. Dr Hussein A Gezairy, Regional Director for the Eastern Mediterranean Region of the World Health Organization, formed a committee for anatomical terminology comprising Dr Mohammad Haytham Al Khayat as the rapporteur, Dr Ahmed Diab and Dr Mohammad Tawfeek Al Rakhawi. The committee built on the achievements of the International Committee for Anatomical Terminology and what had previously been written by Arab scientifists. This committee has been very influential in establishing and agreeing nomenclature and this has facilitated the derivation and clarity of description of anatomical constituents.

As for this dictionary, its entire content was extracted from the fourth electronic edition of the Unified Medical Dictionary. We have been keen to explain its terms and we hope that we will soon publish the Anotated Unified Anatomy Dictionary in an attractive edition, with the support and encouragement of the Regional Office for the Eastern Mediterranean.

May Almighty Allah accept this work.

# مُعْجَمُ التَّشْرِيحِ المُوَحَّد

# The Unified Dictionary of Anatomy





**a** (arterial blood) مختصر **1. شريان 2. الدَّمُ الشِّرْيانِيّ**

**A-V node** مختصر **العُقْدَةُ الأُذَينِيَّةُ البُطَينِيَّة**

**A. S. S.** (anterior superior spine) مختصر **الشَّوكَةُ الأَمامِيَّةُ العُلْوِيَّة**

**aa** (arteries) مختصر **شرايين** [ف: شِرْيان]

**ab-** 1. سابقة بمعنى: **مُنْتَفٍ** (مُنْتَفِي)؛ **مُنافٍ** (مُنَافِي)
2. سابقة بمعنى: **مُجْتَنِب؛ مُبْتَعِدٌ عن**

**abdomen** **البَطْن**

**abdomin-** سابقة بمعنى **البَطْن**

**abdominal** **بَطْنِيّ**

abdominal aortic plexus الضَّفيرَةُ الأَبْهَرِيَّةُ البَطْنِيَّة

abdominal aponeurosis السِّفاقُ البَطْنِيّ

abdominal canal (canalis inguinalis) النَّفَقُ البَطْنِيّ (النَّفَقُ الأُرْبِيُّ) (يمر فيه الحبل المنوي أو الرباط المبيضي)

abdominal cavity, abdominal coelom جَوفُ البَطْن

abdominal line خَطٌّ بَطْنِيّ

abdominal membrane (peritoneum) الغِشاءُ البَطْنِيّ (الصِّفاق)

abdominal orifice of uterine tube الفُوْهَةُ البَطْنِيَّةُ للبُوْق

abdominal region (cavitas abdominalis) ناحِيَةُ البَطْن (جَوفُ البَطْن)

abdominal ribs (false ribs) الأَضْلاَعُ البَطْنِيَّة (الأَضْلاَعُ الكاذِبَة)

abdominal splanchnic nerve العَصَبُ الحَشَوِيُّ البَطْنِيّ

abdominal vertebrae (vertebrae lumbales) الفِقْراتُ البَطْنِيَّة (الفِقْراتُ القَطَنِيَّة)

abdominal watershed مُسْتَجْمَعُ السَّوائِلِ البَطْنِيَّة

**abdominal zones** **المَناطِقُ البَطْنِيَّة**

**abdominocystic** **بَطْنِيٌّ مَثانِيّ؛ بَطْنِيٌّ مَرارِيّ**

**abdominal regions** نَواحي البطن

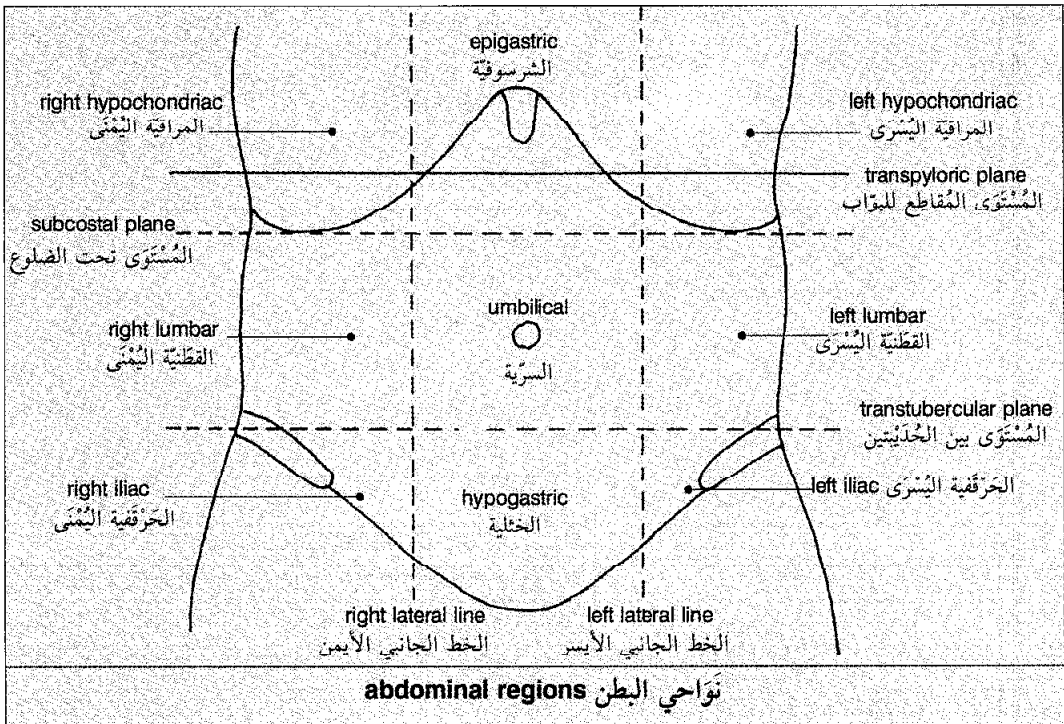

**abdominoposterior** **البَطْنُ للخَلْف** (وضعية جنينية)
**abdominoscrotal** **بَطْنِيٌّ صَفَنِيّ**
**abdominothoracic** **بَطْنِيٌّ صَدْرِيّ**
**abdominothoracic arch** **قوسٌ بَطْنِيَّةٌ صَدْرِيَّة**
**abdominovaginal** **بَطْنِيٌّ مَهْبِلِيّ**
**abdominovesical** **بَطْنِيٌّ مَثانِيّ**
**abdominovesical pouch** **الجَيبَةُ البَطْنِيَّةُ المَثانِيَّة**
**abducens** **مُبَعِّد**
abducens nucleus نَواةُ العَصَبِ المُبَعِّد
abducens oculi (musculus rectus lateralis bulbi) مُبَعِّدَةُ العَين (العَضَلَةُ المُسْتَقيمَةُ الوَحْشِيَّةُ للمُقْلَة)
**abducent** **مُبَعِّد**
**abducent nerve** **العَصَبُ المُبَعِّد**
**abduct** **يُبَعِّد**
**abduction** **تَبْعيد**
**abductor** **العَضَلَةُ المُبَعِّدَة**
abductor muscle of great toe العَضَلَةُ المُبَعِّدَةُ لإِبْهامِ القَدَم
abductor muscle of little finger العَضَلَةُ المُبَعِّدَةُ لِخِنْصَرِ اليَد
abductor muscle of little toe العَضَلَةُ المُبَعِّدَةُ لِخِنْصَرِ القَدَم
**aberrant** **زائِغ**
aberrant bundle حُزْمَةٌ زائِغَة
aberrant duct قَناةٌ زائِغَة
aberrant ductules قُنَيّاتٌ زائِغَة (في الخصية)
aberrant thyroid دَرَقِيَّةٌ زائِغَة
**aberratio testis** **زَيغُ الخُصْيَة**
**abluminal** **مُبْتَعِدٌ عَنِ اللُّمْعَة**
**aborad, aboral** **مُبْتَعِدٌ عَنِ الفَم**
**abs-** سابقة بمعنى **بَعيدًا عَنْ**
**abscission layer** **طَبَقَةُ الاسْتِئْصالِ**
**absconsio** **حُقَيْق**
**absolute** **مُطْلَق**
absolute field السّاحَةُ المُطْلَقَة (في قشر الدماغ)
absolute pocket (periodontal pocket) جَيبَةٌ مُطْلَقَة (جُيَيْبَةُ دَواعِمِ السِّنّ)
**absorbent** **ماصّ**
absorbent gland (lymph node) عُقْدَةٌ ماصَّة (عُقْدَةٌ لِمْفِيَّة)
absorbent organ عُضْوٌ ماصّ
absorbent system (lymphatic system) الجُمْلَةُ الماصَّة (الجُمْلَةُ اللِّمْفِيَّة)
absorbent vessels (lymphatic vessels) أَوعِيَةٌ ماصَّة (أَوعِيَةٌ لِمْفِيَّة)
**absorption cavities** **أَجْوافُ الامْتِصاص** (في العِظام)
**abterminal** **مُسْتَرْكِز** (مُتَّجِهٌ مِنَ الأطرافِ نَحْوَ المَرْكَز)
**abut** **1. يُناكِب 2. يُتاخِم**
**acanth-** سابقة بمعنى: **الشَوكَة؛ الشوك**
**acantha** **1. السِّيساء** (العَمودُ الفِقْرِي) **2. سِنْسِنَة** (النُّتوءُ الشَّوكِيُّ لِلفِقْرَة)
**acanthion** **الشُّوَيكى؛ الشُّوَيْكَة** (نُقْطَةٌ في قاعِدَةِ الشَّوكِ الأَنْفِيِّ الأمامي)
**acanthoid** **شَوكانِيّ**
**acanthopelvis, acanthopelyx** حَوضٌ ناتِئُ الشَّوكَة
**acaudal** **عَديمُ الذَّيل**
**acaudate** **عَديمُ الذَّيل**
**accelerating center** **مَرْكَزٌ مُعَجِّل**
**accelerator nerve** **عَصَبٌ مُعَجِّل**
**accelerator urinae** (musculus bulbospongiosus) **مُعَجِّلَةُ التَّبَوُّل** (العَضَلَةُ البَصَلِيَّةُ الإسْفَنْجِيَّة)
**accessiflexor** **المُثْنِيَةُ الإضافِيَّة** (عضلة)
**accessorius, accessory** **إضافِيّ**
accessory basilar vein الوَرِيدُ القاعِدِيُّ الإضافِيّ
accessory bone عَظْمٌ إضافِيّ
accessory bronchi القَصَباتُ الإضافِيَّة
accessory bud بُرْعُمٌ إضافِيّ
accessory canal قَناةٌ إضافِيَّة
accessory cartilages of nose غَضاريفُ الأَنْفِ الإضافِيَّة
accessory cephalic vein الوَرِيدُ الرَّأْسِيُّ الإضافِيّ
accessory cuboid bone عَظْمٌ نَرْدِيٌّ إضافِيّ
accessory deep peroneal nerve العَصَبُ الإضافِيُّ الشَّظَوِيُّ العَميق

accessory diaphragm (diaphragma urogenitale) الحِجابُ الإضافِيّ (الحِجابُ البَوليُّ التَّناسُلِيّ)
accessory duct قَناةٌ إضافِيَّة
accessory ganglia (ganglia intermedia) العُقَدُ الإضافِيَّة (العُقَدُ المُتَوَسِّطَة)
accessory gland غُدَّةٌ إضافِيَّة
accessory ligament رِباطٌ إضافِيّ
accessory ligament of humerus (ligamentum coracohumerale) الرِّباطُ الإضافِيُّ للعَضُد (الرِّباطُ الغُرابِيُّ العَضُدِي)
accessory ligaments of digits of hand الأَرْبِطَةُ الإضافية لأَصابِعِ اليَدِ
accessory ligaments of metacarpophalangeal joints (ligamenta collateralia articulationum metacarpophalangealium) الأَرْبِطَةُ الإضافِيَّةُ للمَفاصِلِ السِّنْعِيَّةِ السُّلاَمِيَّة (الأَرْبِطَةُ الجانِبِيَّةُ لِلْمفاصِلِ السِّنْعِيَّةِ السُّلامِيَّة)
accessory meningeal artery الشِّرْيانُ السِّحائِيُّ الإضافِيّ
accessory mullerian funnel القِمْعُ الإضافِيُّ المُولَّرِيّ
accessory muscle عَضَلَةٌ إضافِيَّة
accessory nerve العَصَبُ الإضافِيّ
accessory obturator nerve العَصَبُ الإضافِيُّ السِّدادِيّ
accessory oculomotor nucleus النَّواةُ الإضافِيَّةُ لمُحَرِّكِ العَين
accessory organs of eye الأَعْضاءُ الإضافِيَّةُ للعَين
accessory palatine canals (canales palatini minores) الأَنْفاقُ الحَنَكِيَّةُ الإضافِيَّة (الأنفاقُ الحَنَكِيَّةُ الصَّغيرَة) (تمر فيها أعصاب وعروق)
accessory palatine foraminae الثُّقَبُ الإضافِيَّةُ الحَنَكِيَّة
accessory phrenic artery الشِّرْيانُ الحِجابِيُّ الإضافِيّ
accessory phrenic nerve العَصَبُ الإضافِيُّ الحِجابِيّ
accessory portal system of Sappey الجِهازُ البابِيُّ الإضافِيُّ لسَابي
accessory recess of elbow الرَّدْبُ الإضافِيُّ للمِرْفَق
accessory salivary gland غُدَّةٌ لُعابِيَّةٌ إضافِيَّة
accessory spleen الطِّحالُ الإضافِيّ
accessory suprarenal capsules (glandulae suprarenales accessoriae) المَحافِظُ الكُظْرِيَّةُ الإضافِيَّة (الغُدَدُ الكُظْرِيَّةُ الإضافِيَّة)
accessory thymic nodules العُقَيداتُ التُّوتِيَّةُ الإضافِيَّة
accessory thyroid دَرَقِيَّةٌ إضافِيَّة
accessory tubercle الحُدَيبَةُ الإضافِيَّة
**accompanying vein** **وَرِيدٌ مُرافِق**
accompanying vein of hypoglossal nerve الوَرِيدُ المُرافِقُ للعَصَبِ تَحْتَ اللِّسان
**accretio cordis** **الْتِزاقٌ قَلْبِيّ**
**acellular cementum TA** **مِلاَطٌ عَدِيمُ الخَلايَا**
**acellular mastoid** **الخُشَّاءُ العَدِيمُ الخَلاَيا**
**acelous** **لاَمُقَعَّرَة** (فقرة)
**acervuli** **رِمالُ الدِّماغ**
**acervuline** **مُنَكَّشِة**
**acervulus** **رَمْلُ الدِّماغ**
**acetabular** **حُقِّيّ**
acetabular artery الشِّرْيانُ الحُقِّيّ
acetabular bone (acetabulum) الحُقّ
acetabular fossa الحُفْرَةُ الحُقِّيَّة
acetabular lip (labrum acetabulare) شَفَةُ الحُقّ (شَفا الحُقّ)
acetabular notch (incisura acetabuli) الثُّلْمَةُ الحُقِّيَّة
acetabular recess (fossa acetabuli) الرَّدْبُ الحُقِّيّ (الحُفْرَةُ الحُقِّيَّة)
**Achilles bursa** **جِرابُ العُرْقُوب**
**Achilles tendon** (tendo calcaneus TA) **وَتَرُ أخيل** (العُرْقوب)
**acicular** **إبَرِيّ**
**acid glands** **غُدَدٌ حَمْضِيَّة** (في المعدة)
**acidosteophyte** **نابِتَةٌ عَظْمِيَّةٌ مُؤَنَّفَة**
**acinar** **عُنَيبِيّ**
acinar gland غُدَّةٌ عُنَيبِيَّة
**acinotubular gland** **غُدَّةٌ عُنَيبِيَّةٌ أُنْبوبِيَّة**
**acinous** **عُنَيبِيّ**
acinous gland غُدَّةٌ عُنَيبِيَّة

**acinus** عُنَيبَة
**acoustic** سَمْعِيّ
acoustic center مَرْكَزٌ سَمْعِيّ
acoustic crest (crista ampullaris) العُرْفُ السَّمْعِيّ (العُرْفُ الأُمْبوليّ)
acoustic duct (meatus acusticus externus) النَّفَقُ السَّمْعِيّ (الصِّماخُ السَّمْعِيُّ الظَّاهِر)
acoustic labyrinth (cochlea) التِّيهُ السَّمْعِيّ (القَوقَعَة)
acoustic maculae البُقَعُ السَّمْعِيَّة
acoustic nerve (nervus vestibulocochlearis) العَصَبُ السَّمْعِيّ (العَصَبُ الدِّهْليزِيُّ القَوقَعِيّ)
acoustic organ (organum spirale) العُضْوُ السَّمْعِيّ (العُضْوُ الحَلَزُونِيّ)
acoustic papilla (organum spirale) الحُلَيمَةُ السَّمْعِيَّة (العُضْوُ الحَلَزونِيّ)
acoustic pit (auditory pit) الوَهْدَةُ السَّمْعِيَّة
acoustic radiation الشُّعُّ السَّمْعِيّ
acoustic spots البُقَعُ السَّمْعِيَّة
acoustic striae السُّطورُ السَّمْعِيَّة
acoustic tubercle الحُدَيبَةُ السَّمْعِيَّة
**acousticofacial** سَمْعِيٌّ وَجْهِيّ
acousticofacial crest العُرْفُ السَّمْعِيُّ الوَجْهِيُّ
**acral** طَرَفِيّ
**Acrel's ganglion** عُقْدَةُ آكريل (كيسة على وتر العضلة الباسطة للرسغ)
**acro-** سابقة بمعنى طَرَف؛ نِهايَة
**acrobystia** (preputium penis TA) قُلْفَةُ القَضيب
**acromial** أَخْرَمِيّ
acromial angle الزاوِيَةُ الأَخْرَمِيَّة
acromial angle of scapula (angulus lateralis scapulae) الزاوِيَةُ الأَخْرَمِيَّةُ للكَتِف (زاوِيَةُ الكَتِفِ الوَحْشِيَّة)
acromial artery الشِّرْيانُ الأَخْرَمِيّ
acromial bone (acromion) الأَخْرَم
acromial extremity of clavicle النِّهايَةُ الأَخْرَمِيَّةُ للتَّرْقُوَة
acromial facet (facies articularis acromialis claviculae) الوُجَيهُ الأَخْرَمِيّ (الوَجْهُ المَفْصِلِيُّ الأَخْرَمِيُّ لِلتَّرْقُوَة)
acromial network الشَّبَكَةُ الأَخْرَمِيَّة
**acromioclavicular** أَخْرَمِيٌّ تَرْقُوِيّ
**acromioclavicular articulation, acromioclavicular joint** المَفْصِلُ الأَخْرَمِيُّ التَّرْقُوِيّ
**acromioclavicular ligament** الرِّباطُ الأَخْرَمِيُّ التَّرْقُوِيّ
**acromiocoracoid** أَخْرَمِيٌّ غُرابِيّ
**acromiocoracoid ligament** الرِّباطُ الأَخْرَمِيُّ الغُرابِيّ
**acromiohumeral** أَخْرَمِيٌّ عَضُدِيّ
**acromion TA** الأَخْرَم
**acromion process** النَّاتِئُ الأَخْرَمِيّ
**acromioscapular** أَخْرَمِيٌّ كَتِفِيّ
**acromiothoracic** أَخْرَمِيٌّ صَدْرِيّ
**acromphalus** 1. مَرْكَزُ السُّرَّة 2. تَبارُزُ السُّرَّة؛ بَجَر
**acropetal** مُسْتَطْرِف
**actiniform** مُشَعَّع
**acuminate** مُؤَنَّف؛ مُذَبَّب
**acus** إِبْرَة
**acute** حادّ
acute angle زاوِيَةٌ حادَّة
acute process of helix (spina helicis) النَّاتِئُ الحادُّ للحِتار (شَوكَةُ الحِتار)
**a.d.** (auris dextra) مختصر الأُذُنُ اليُمْنَى
**ad-** 1. سابقة بمعنى مُتَّجِهٌ نَحْوَ 2. مُجاوِرٌ
**Adam's apple** الحَرْقَدَة؛ جَوْزَةُ الحَلْق؛ تُفَّاحَةُ آدَم
**adamantine** ميناء
adamantine layer (enamelum) طَبَقَةُ الميناء
adamantine membrane (cuticula dentis) غِشاءٌ مينائِيّ (جُلَيدَةُ السِّنّ)
adamantine prisms (enamel prisms) مَواشيرُ الميناء
**adaxial** مُتَّجِهٌ نَحْوَ المِحْوَر
**Addison's planes** مُسْتَوَياتُ أَديسُون (مستويات في الصدر والبطن)
**Addison's point** نُقْطَةُ أَديسون (النقطة المتوسطة في المنطقة الشرسوفية)




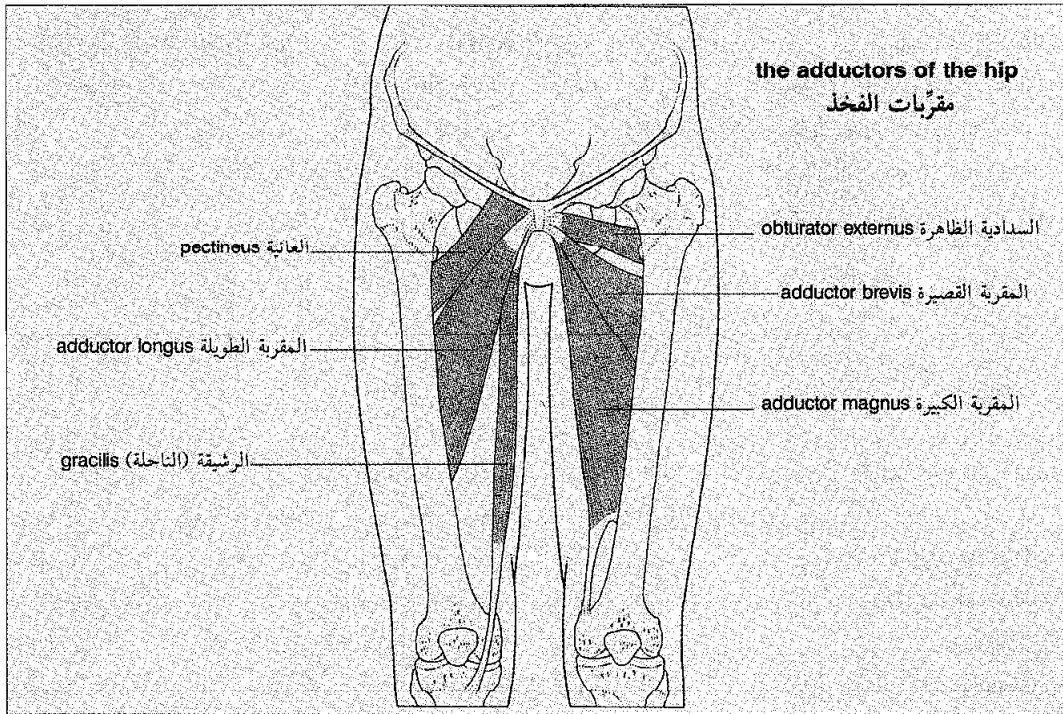

**adducent** مُقَرِّب

**adduct** 1. مُعَقَّدٌ إضافِيّ [كيمياء] 2. ناتِجُ إضافَة 3. يُقَرِّب

**adduction** تَقْرِيب

**adductor** مُقَرِّب

adductor canal نَفَقُ العَضَلَةِ المُقَرِّبَة (تمر فيه الأوعية الفخذية والوريد الصافن)

adductor muscle of great toe العَضَلَةُ المُقَرِّبَةُ لإِبْهامِ القَدَم

adductor muscle of thumb العَضَلَةُ المُقَرِّبَةُ لإِبْهامِ اليَد

adductor tubercle of femur حُدَيبَة العَضلةِ المُقَرِّبَةِ الفَخِذِيَّة

**adenohypophysis** النُّخامِيَّة الغُدِّيَّة

**adendritic** عَديمُ الغُصون

**adenoid** غُدّانِيّ

**adenoid tonsil** (tonsilla pharyngealis) لَوزَةٌ غُدّانِيَّة (لَوزَةٌ بُلعومِيَّة)

**adeps renis** شَحْمُ الكُلْيَة (المحفظة الشحمية للكُلْيَة)

**adhere** يَلْتَصِق

**adherent** مُلْتَصِق

adherent capsule مِحْفَظَةٌ مُلْتَصِقَة

adherent junction (zonula adherens) مَوصِلٌ مُلْتَصِق (النُّطَيقَةُ المُلْتَصِقَة)

**adhesis** [pl. adhesiones] الالتصاقة [ج: الالتصاقات]

**adhesio interthalamica TA** الالْتِصاقَةُ بَينَ المِهادَين

**adipose** شَحْمِيّ

adipose arteries of kidney شَرايينُ المِحْفَظَةِ الشَّحْمِيَّةِ للكُلْيَة

adipose body of cheek (corpus adiposum buccae) الجِسْمُ الشَّحْمِيُّ الشِّدْقِيّ

adipose body of ischiorectal fossa الجِسْمُ الشَّحْمِيُّ للحُفْرَةِ الإِسْكِيَّةِ المُسْتَقيمِيَّة

adipose body of orbit الجِسْمُ الشَّحْمِيُّ للحَجاج

adipose capsule مِحْفَظَةٌ شَحْمِيَّة

adipose folds of pleura الطَّيّاتُ الشَّحْمِيَّةُ للجَنْبَة

adipose fossae حُفَرٌ شَحْمِيَّة (تحت ثدي المرأة)

adipose ligament of knee (of Cruveilhier) الرِّباطُ الشَّحْمِيُّ للرُّكْبَةِ لكَرُوفييه (الثَّنِيَّةُ الزَّليلِيَّةُ تَحتَ الرَّضفَة)

adipose organ عُضْوٌ شَحْمِيّ

**aditus** [pl. aditus] **مَدْخَل** [ج: مَداخِل]
aditus ad antrum TA مَدْخَلُ الغار
aditus ad antrum mastoideum مَدْخَلُ الغارِ الخُشَّائيّ
aditus ad antrum tympanicum مَدْخَلُ الغارِ الطَّبْلِيّ
aditus ad aquaeductum cerebri مَدْخَلُ المَسالِ الدِّماغِيّ
aditus ad pelvis مَدْخَلُ الحَوض
aditus ad saccum peritonaei minorem (foramen epiploicum) مَدْخَلُ الكيسِ الصِّفاقِيّ الصَّغِير (الثُّقْبَةُ الثَّرْبِيَّة)
aditus intestinalis (intestinal portal) مَدْخَلُ الأَمْعاء (البَوَّابَةُ المِعَوِيَّة) [جنين]
aditus laryngis TA مَدْخَلُ الحَنْجَرَة
aditus orbitae TA مَدْخَلُ الحَجاج
aditus vaginae مَدْخَلُ المَهْبِل
**adjacency** **مُجاوَرَة**
**adjacent** **مُجاوِر**
**admaxillary** **مُجاوِرٌ للفَكِّ العلوي**
**admaxillary gland** (glandula parotidea accessoria) **الغُدَّةُ المُجاوِرةُ للفَكِّ العُلْوِيّ** (الغُدَّةُ النَّكَفِيَّةُ الإضافِيَّة)
**admedial** **مُجاوِرٌ للنَّاصِف**
**admedian** **مُتَّجِهٌ نَحْوَ النَّاصِف**
**adminicula** **مَساميك** [ف: مِسْماك]
**adminiculum** **مِسْمَاك** [ج: مساميك]
adminiculum lineae albae TA مِسْمَاكُ الخَطِّ الأَبْيَض
**admortal** **مُتَّجِهٌ نَحْوَ التَّمَوُّت**
**adnasal** **مُجاوِرٌ للأَنْف**
**adnate** **مُتَلاحِمُ الأَجْزاء**
**adnerval, adneural** **1. مُجاوِرٌ للعَصَب 2. مُتَّجِهٌ نَحْوَ العَصَب**
**adnexa** **مُلْحَقات**
adnexa mastoidea مُلْحَقاتٌ خُشَّائِيَّة
adnexa oculi مُلْحَقاتُ العَين
adnexa uteri مُلْحَقاتُ الرَّحِم
**adnexal** متعلق **بالمُلْحَقات**
**adoccipital fissure** **الشَّقُّ المُتَّصِلُ بالقَذالِيّ**
**adoral** **1. مُتَّجِهٌ نَحْوَ الفَم 2. مُجاوِرٌ للفَم**
**adorbital** **مُجاوِرٌ للحَجاج**
**adrenal** **كُظْرِيّ**
adrenal body (adrenal gland) جِسْمُ الكُظْر (الغُدَّةُ الكُظْرِيَّة)
adrenal capsule (glandula suprarenalis TA) المِحْفَظَةُ الكُظْرِيَّة (الغُدَّةُ الكُظْرِيَّة)
adrenal cortex قِشْرُ الكُظْر
adrenal gland الغُدَّةُ الكُظْرِيَّة
adrenal veins الأَوردَةُ الكُظْرِيَّة
**adrenomedullary** متعلق **بِلُبِّ الكُظْر**
**adsternal** **1. مُجاوِرٌ للقَصّ 2. مُتَّجِهٌ نَحْوَ القَصّ**
**adterminal** **مُسْتَطْرِف**
**adtorsion** (intorsion) **انْحِوَالٌ إِنْسِيّ**
**adventitia** (tunica adventitia) **الغِلالَةُ البَرَّانِيَّة**
**adventitial** **بَرَّانِيّ**
**adventitious coat of uterine tube** **غِلاَلَةُ البوقِ البَرَّانِيَّة**
**adventitious membrane** **غِشاءٌ بَرَّانِيّ**
**adversive** **اِبْتِعادِيُّ التَّدْوير**
**adversive field** **ساحَةُ التَّوجيهِ العَكْسِيّ**
**Aeby's muscle** (musculus depressor labii inferioris) **عَضَلَةُ إيبي** (العَضَلَةُ الخافِضَةُ للشَّفَةِ السُّفْلَى)
**Aeby's plane** **مُسْتَوَى إيبي** (في القحف)
**affenspalte** (sulcus lunatus) **التَّلَمُ الهِلالِيّ** (في المخيخ)
**afferent** **وارِد** (وعاء أو عصب ينقل نحو المركز)
afferent artery شِرْيانٌ وارِد
afferent artery of glomerulus شِرْيانُ الكُبَيبَةِ الوارِد
afferent nerve عَصَبٌ وارِد
afferent pathway سَبيلٌ وارِد
afferent veins أَوردَةٌ وارِدَة
afferent vessels of lymph node أَوعِيَةٌ وارِدَةٌ للعُقْدَةِ اللِّمْفِيَّة
**afferentia** **الأَوعِيَةُ الوارِدَة**
**afterbirth** **الخَلاص**
**afterbrain** (metencephalon) **الدِّماغُ التَّالِي**
**aganglionic** **عَديمُ العُقَد**

**agger** **نابِرَة**
agger nasi نابِرَةُ الأَنْف
agger perpendicularis (eminence fossa triangularis auriculae) النَّابِرَةُ المُعَامِدَة (بارِزَةُ حُفْرَةِ الصِّيوانِ المُثَلَّثَة)
agger valvae venae نابِرَةُ صِمامِ الوَريد
**aggeres** **نَوابِر**
**aggregate nodules** (folliculi lymphatici aggregati) **عُقَيْداتٌ مُكَدَّسة** (جُرَيْباتٌ لِمْفِيَّةٌ مُكَدَّسَة)
**aggregated follicles** **الجُرَيباتُ المُتَكَدِّسَة**
aggregated follicles of vermiform appendix الجُرَيباتُ المُتَكَدِّسَةُ للزَّائِدَةِ الدُّودِيَّة
**agitator caudae** **الرَجْرَاجَةُ الذَّنَبِيَّة**
**aglomerular** **كُلْيَةٌ عَديمَةُ الكُبَيبات**
**agminated glands** (folliculi lymphatici aggregati) **عُقَدٌ مُتَكَدِّسَة** (جُرَيباتٌ لِمْفِيَّةٌ مُتَكَدِّسَة)
**agonist, agonistic** **نَاهِضَة؛ نَاهِض** (عضلة؛ مادّة)
agonistic muscle عَضَلَةٌ ناهِضَة
**agranular** **غَيْرُ مُحَبَّب**
agranular cortex القِشْرَةُ غَيْرُ المُحَبَّبَة
**air saccules** (alveolar saccules) **الكُيَيْساتُ الهَوائِيَّة** (الكُيَيْساتُ السَّنْخِيَّة)
**ala TA** **جَناح**
ala alba medialis (area vestibularis) الجَناحُ الأَبْيَضُ الإِنْسِيّ (الباحَةُ الدِّهْليزِيَّة)
ala auris (auricula) جَناحُ الأُذُن (صيوانُ الأُذُن)
ala cinerea الجَناحُ الرَّمادِيّ
ala cristae galli TA جَناحُ عُرْفِ الدِّيك
ala lobuli centralis cerebelli TA جَناحُ الفُصَيصِ المَرْكَزِيِّ للمُخَيخ
ala magna ossis sphenoidalis TA, ala major ossis sphenoidalis الجَناحُ الكَبيرُ للعَظْمِ الوَتَدِيّ
ala minor ossis sphenoidalis TA الجَناحُ الصَّغيرُ للعَظْمِ الوَتَدِيّ
ala nasi TA جَناحُ الأَنْف
ala of vomer جَناحُ المِيْكَعَة
ala ossis ilii TA, ala ossis ilium جَناحُ عَظْمِ الحَرْقَفَة
ala vespertilionis (mesosalpinx) مِسْراقُ البوق
ala vomeris TA جَناحُ المِيْكَعَة
ala-tragal line الخَطُّ الجَناحِيُّ الزَّنَمِيّ
**alae** **أَجْنِحَة؛ جَناحان**
alae lingulae cerebelli TA جَناحا اللُّسَينِ المُخَيخِيّ
**alar** **جَناحِيّ**
alar bone (os sphenoidale) العَظْمُ الجَناحِيّ (العَظْمُ الوَتَدِيّ)
alar folds (plicae alares) الطَّيَّاتُ الجَناحِيَّة (الثَّنِياتُ الجَناحِيَّة)
alar ligaments الأَرْبِطَةُ الجَناحِيَّة
alar ligaments of knee (plicae alares) الأَرْبِطَةُ الجَناحِيَّةُ للرُّكْبَة (الثَّنِياتُ الجَناحِيَّة)
alar plate (lamina alaris) الصَّفيحَةُ الجَناحِيَّة
alar process of sacrum (crista sacralis lateralis) النَّاتِئُ الجَناحِيُّ للعَجُز (العُرْفُ الوَحْشِيُّ لِلعَجُز)
alar spine الشَّوكَةُ الجَناحِيَّة (شَوكَةُ العَظْمِ الوَتِدِيّ)
**alate, alatus** **مُجَنَّح**
**alba** **أَبْيَض**
**Albarran's gland** **غُدَّةُ آلباران** (جزء من غدة البروستاتة)
**Albini's nodules** **عُقَيْداتُ أَلْبيني** (على حوافي الصمامات الأذينية البطينية)
**Albinus' muscle** (1. musculus risorius, 2. musculus scalenus medius) **عَضَلَةُ آلبينوس** (1. العَضَلَةُ الضَّحِكِيَّةُ 2. العَضَلَةُ الأَخْمَصِيَّةُ الوُسْطى)
**albuginea** **الغِلالَةُ البَيْضاءُ**
albuginea oculi (sclera) الغِلالَةُ البَيضاءُ العَينِيَّة (الصُّلْبَة)
albuginea ovarii (tunica albuginea ovarii) الغِلالَةُ البَيضاءُ المَبِيْضِيَّة
albuginea penis (tunica albuginea corporum cavernorom) الغِلالَةُ البَيضاءُ القَضيبِيَّة (الغِلالَةُ البَيضاءُ لِلجِسْمِ الكَهْفِيّ)
albuginea testis (tunica albuginea testis) الغِلالَةُ البَيضاءُ الخُصْوِيَّة
**albugineous** متعلق **بالغِلالَةِ البَيْضاء**
**albugineous coat** **الغِلالَةُ البَيْضاء**

**Alcock's canal** (canalis pudendalis) **نَفَق آلكوك** (النَّفَقُ الفَرْجِيُّ)

**aliform** **جَناحِيُّ الشَّكْل**

aliform expansion تَوَسُّعٌ جَناحِيُّ الشَّكْل

aliform process of sphenoid bone (ala minor ossis sphenoidalis) النَّاتِئُ الجَناحِيُّ الشَّكْلِ للعَظْمِ الوَتِدِيّ (الجَناحُ الصَّغيرُ لِلعَظْمِ الوَتِدِيّ)

**alimentary canal, alimentary duct, alimentary system, alimentary tract, alimentary tube** **الجِهازُ الهَضْمِيّ؛ القَناةُ الهَضْمِيَّة**

**alinasal** **جَناحِيٌّ أَنْفِيّ**

**alinement** **1. تَرْصيف 2. اِرْتِصاف الأَسْنان**

**alisphenoid** **جَناحِيٌّ وَتَدِيّ**

alisphenoid area بَاحَةُ جَناحِ الوَتَدِيّ

alisphenoid bone (ala major ossis sphenoidalis) العَظْمُ الجَناحِيُّ الوَتَدِيّ (الجَناحُ الكَبيرُ لِلعَظْمِ الوَتَدِيّ)

alisphenoid canal نَفَقُ جَناحِ الوَتَدِي

**allanto-** 1. سابقة بمعنى السُّجُق 2. السِّقاء [جنين]

**allantochorionic pouch** **الجَيبَةُ السِّقائِيَّةُ المَشيمائِيَّة**

**allantoic artery** **الشِّرْيانُ السِّقائِيّ**

**allantoid membrane** (allantois) **الغِشاءُ السِّقَائِيُّ** (السِّقاء)

**allocortex** (archicortex) **القِشْرَةُ العَريقَة** (المُخَيَّةُ العَريقَة)

**alpha helix** **الحِلزُ أَلْفا**

**Alsberg's angle** (Alsberg's triangle) **زاوِيَةُ آلزبيرغ** (مُثَلَّثُ آلزبيرغ)

**Alsberg's triangle** **مُثَلَّثُ ألسبيرغ** (في عنق الفخذ)

**alvei** [sing. alveus] **عالِيات** [ف: عالِيَة]؛ **شِكْوَات** [ف: شِكْوَة]

**alveodental canal** **النَّفَقُ السِّنْخِيُّ السِّنِّيّ**

**alveolabial groove** **التَّلَمُ السِّنْخِيُّ الشَّفَوِيّ**

**alveolar** **سِنْخ**

alveolar angle زاوِيَةٌ سِنْخِيَّة

alveolar arc, alveolar arch قَوسٌ سِنْخِيَّة

alveolar artery الشِّرْيانُ السِّنْخِيّ

alveolar bone عَظْمٌ سِنْخِيّ

alveolar border of mandible (arcus alveolaris mandibulae) الحافَةُ السِّنْخِيَّةُ للفَكِّ السُّفْلِيّ (القَوسُ السِّنْخِيَّةُ لِلفَكِّ السُّفْلِيّ)

alveolar border of maxilla (arcus alveolaris maxillae) الحافَةُ السِّنْخِيَّةُ للفَكِّ العُلْوِيّ (القَوسُ السِّنْخِيَّةُ لِلفَكِّ العُلْوِيّ)

alveolar canal of maxilla النَّفَقُ السِّنْخِيُّ للفَكِّ العُلْوِيّ

alveolar canals الأَنْفاقُ السِّنْخِيَّة

alveolar cavities أَجْوافٌ سِنْخِيَّة

alveolar crest العُرْفُ السِّنْخِيّ

alveolar dead space الحَيِّزُ السِّنْخِيُّ الهَامِد

alveolar ductules قُنَيَّاتٌ سِنْخِيَّة

alveolar eminences (juga alveolaria) البَوَارِزُ السِّنْخِيَّة (المَلاَحِمُ السِّنْخِيَّة)

alveolar foramina of maxilla الثُّقَبُ السِّنْخِيَّةُ للفَكِّ العُلْوِيّ

alveolar gingiva اللِّثَةُ السِّنْخِيَّة

alveolar limbus of mandible (arcus alveolaris mandibulae) الحُوفُ السِّنْخِيُّ للفَكّ (القَوسُ السِّنْخِيَّةُ لِلْفَكّ)

alveolar limbus of maxilla (arcus alveolaris maxillae) الحُوفُ السِّنْخِيُّ للفَكِّ العُلْوِيّ (القَوسُ السِّنْخِيَّةُ للفَكِّ العُلْوِيّ)

alveolar line الخَطُّ السِّنْخِيّ

alveolar margin of mandible الحافَةُ السِّنْخِيَّةُ للفَكِّ السُّفْلِيّ

alveolar margin of maxilla الحافَةُ السِّنْخِيَّةُ للفَكِّ العُلْوِيّ

alveolar point النُّقْطَةُ السِّنْخِيَّة

alveolar pores المَسامُّ السِّنْخِيَّة

alveolar process (dental process) النَّاتِئُ السِّنْخِيّ (النَّاتِئُ السِّنِّيّ)

alveolar process of mandible النُّتوءُ السِّنْخِيُّ للفَكِّ السُّفْلِيّ

alveolar ridge الحَرْفُ السِّنْخِيّ

alveolar saccules الكُيَيْساتُ السِّنْخِيَّة

alveolar surface of maxilla السَّطْحُ السِّنْخِيُّ للفَكِّ العُلْوِيّ

alveolar volume الحَجْمُ السِّنْخِيّ

**alveolare** السُّنَيْخي (نقطة تشريحية)
**alveoli** [sing. alveolus] أَسْناخ [ف: سنخ]
alveoli dentales mandibulae TA الأَسْناخُ السِّنِّيَّةُ للفَكِّ السُّفْلِيّ
alveoli dentales maxillae TA الأَسْناخُ السِّنِّيَّةُ للفَكِّ العُلْوِيّ
alveoli pulmonis الأَسْناخُ الرِّئَوِيَّة
**alveolingual groove** التَّلَمُ السِّنْخِيُّ اللِّسانِيّ
**alveolingual line** الخَطُّ السِّنْخِيُّ اللِّسانِيّ
**alveolobasal** سِنْخِيٌّ قاعِدِيّ
**alveolobasilar line** الخَطُّ السِّنْخِيُّ القاعِدِيّ
**alveolobuccal groove** التَّلَمُ السِّنْخِيُّ الشِّدْقِيّ
**alveolocapillary** سِنْخِيٌّ شُعَيرِيّ
**alveolocapillary membrane** غِشاءٌ سِنْخِيٌّ شُعَيرِيّ
**alveolodental membrane** (periodontal ligament) الغِشاءُ السِّنِّيُّ السِّنْخِيّ (رِباطُ دَواعِمِ السِّنّ)
**alveologingival line** الخَطُّ السِّنْخِيُّ اللِّثَوِيّ
**alveololabial** سِنْخِيٌّ شَفَوِيّ
**alveololabialis sulcus** التَّلَمُ السِّنْخِيُّ الشَّفَوِيّ
**alveololingual** سِنْخِيٌّ لِسانِيّ
**alveolonasal height** الارْتِفاعُ السِّنْخِيُّ الأَنْفِيّ
**alveolonasal line** الخَطُّ السِّنْخِيُّ الأَنْفِيّ
**alveolus** [pl. alveoli] سِنْخ [ج: أَسْناخ]
**alveus** [pl. alvei] عالِيَة؛ شِكْوَة
alveus communis (utriculus) القُرَيبَة
alveus hippocampi TA, alveus of hippocampus عالِيَةُ الحُصَين
**ambiguospinothalamic** متعلق بالنَّواةِ المُلْتَبِسَة والنُّخاعِ والمِهاد
**ambiguous** مُلْتَبِس
ambiguous layer الطَّبَقَةُ المُلْتَبِسَة (في الدماغ)
ambiguous nucleus النَّواةُ المُلْتَبِسَة
**ambilateral** بالجانِبَين
**ambiversion** تَوازُنُ المِزاج
**ambo, ambon** أَسْكُوبَة (حَلَقَةٌ لِيفِيَّةٌ غُضْرُوفِيَّةٌ تُحيطُ بِرأْسِ العَظْمِ الطَّويل)
**ameboid glia** دِبْقٌ عَصَبِيٌّ أَميبانِيّ
**ameloblastic layer** طَبَقَةُ الأَرومَةِ المينائِيَّة
**amesiality** مُجافاةُ النَّاصِف
**amicula** [sing. amiculum] كِسْوَات [ف: كِسْوَة]
**amiculum** [pl. amicula] كِسْوَة [ج: كِسْوات]
**Ammon's formation** (hippocampus) تَشَكُّل آمون (الحُصَين)
**Ammon's horn** (hippocampus) قَرْنُ آمون (الحُصَين)
**amnion** السلىٰ



amnion السلىٰ

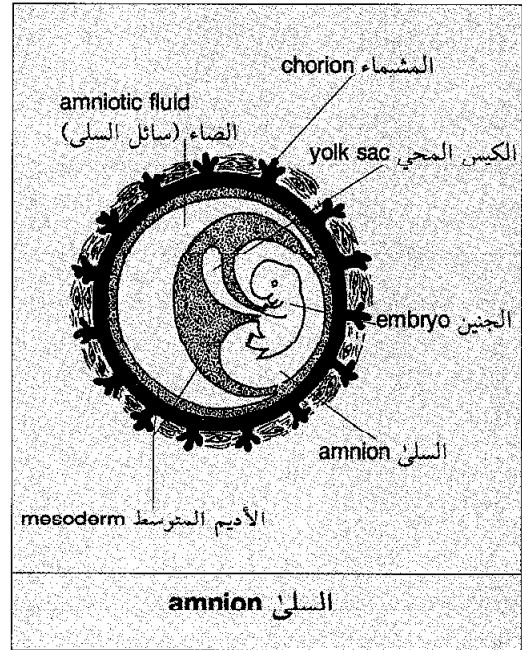

**amniotic** سَلَوِيّ
amniotic caruncles لُحَيماتٌ سَلَوِيَّة
amniotic fold الطَّيَّةُ السَّلَوِيَّة
amniotic villus زُغابَةٌ سَلَوِيَّة
**amphiarthrodial** اِرْتِفاقِيّ
**amphiarthrosis** (symphysis) اِرْتِفاق
**amphidiarthrodial joint** (amphidiarthrosis) 1. مُتَقابِلُ المَفْصِل 2. مَفْصِلٌ مُتَقابِل
**amphidiarthrosis** مَفْصِلٌ تَقابُلِيّ
**ampulla TA** [pl. ampullae] أَمْبولَة [ج: أمبولات]
ampulla chyli (cisterna chyli) أَمْبولَةُ الكَيلوس (صِهْرِيجُ

الكَيلوس)
ampulla ductus deferentis TA أَمْبولَةُ الأَسْهَر
ampulla ductus lacrimalis أَمْبولَةُ قَناةِ الدَّمْع
ampulla duodeni TA الأَمْبولَةُ الاثْناعَشَرِيَّة
ampulla hepatopancreatica TA الأَمْبولَةُ الكَبِدِيَّةُ البَنْكِرْياسِيَّة
ampulla membranacea anterior TA الأَمْبولَةُ الغِشائِيَّةُ الأَمامِيَّة
ampulla membranacea lateralis TA الأَمْبولَةُ الغِشائِيَّةُ الوَحْشِيَّة
ampulla membranacea posterior TA الأَمْبولَةُ الغِشائِيَّةُ الخَلْفِيَّة
ampulla of lacrimal canaliculus أَمْبولَةُ القُنَيَّةِ الدَّمْعِيَّة
ampulla of lacrimal duct أَمْبولَةُ قَناةِ الدَّمْع
ampulla of Thoma أَمْبولَةُ توما (فِي شُرَيناتِ لُبِّ الطُّحال)
ampulla of uterine tube أَمْبولَةُ البوق
ampulla of vas deferens أَمْبولَةُ الأَسْهَر
ampulla ossea anterior TA الأَمْبولَةُ العَظْمِيَّةُ الأَمامِيَّة
ampulla ossea lateralis TA الأَمْبولَةُ العَظْمِيَّةُ الوَحْشِيَّة
ampulla ossea posterior TA الأَمْبولَةُ العَظْمِيَّةُ الخَلْفِيَّة
ampulla osseae أَمْبولَةٌ عَظْمِيَّة
ampulla recti TA أَمْبولَةُ المُسْتَقيم
ampulla tubae uterinae TA أَمْبولَةُ البوق

**ampullae** [sing. ampulla] **أمبولات** [ف: أمبولة]
ampullae lactiferae (sinus lactiferi) (sinus lactiferae) الأَمْبولاتُ اللَّبَنِيَّة (الجُيُوبُ اللَّبَنِيَّةُ)
ampullae membranaceae TA الأَمْبولاتُ الغِشائِيَّة
ampullae osseae TA الأَمْبولاتُ العَظْمِيَّة

**ampullar** **أَمْبُولِيّ**
ampullar crest العُرْفُ الأُمْبولِيُّ

**ampullary** (ampullar) **أَمْبُولِيّ**
ampullary crest العُرْفُ الأَمْبولِيّ
ampullary crura of semicircular duct السِّيقانُ الأَمْبولِيَّةُ للقَنَواتِ الهِلالِيَّة
ampullary osseous crura السِّيقانُ العَظْمِيَّةُ الأَمْبولِيَّة
ampullary sulcus TA التَّلَمُ الأَمْبُولِيّ (فِي الأذن)

**ampullate** **أَمْبُولِيُّ الشَّكل**

**ampullifugal** **مُسْتَدْبِرُ الأَمْبُولَة**

**ampullipetal** **مُسْتَقْبِلُ الأَمْبُولَة**

**ampullula** **أُمَيْلَة**

**amygdala** **لَوزَة**
amygdala accessoria اللَّوزَةُ الإِضافِيَّة
amygdala of cerebellum (tonsilla cerebelli TA) لَوزَةُ المُخَيخ

**amygdaliform** **لَوزِيُّ الشَّكل**

**amygdaline** **لَوزِيّ** (مَنْسُوبٌ لِثَمَرِ اللَّوزِ أَو لِلَوزَةِ البُلعوم)
amygdaline fissure الشَّقُّ اللَّوزِيّ

**amygdalo-** سابقة بمعنى **اللَّوْزَة**

**amygdaloid** **لَوْزِيّ؛ لَوْزانِيّ**
amygdaloid body الجِسْمُ اللَّوزِيّ
amygdaloid fossa الحُفْرَةُ اللَّوزِيَّة
amygdaloid nucleus النَّواةُ اللَّوزانِيَّة
amygdaloid tubercle of Schwalbe (area vestibularis) حُدَيْبَةُ شفالبه اللَّوزِيَّةُ الشَّكل (الباحَةُ الدِّهْليزِيَّة)

**anabolic nerve** **عَصَبٌ ابْتِنائِيّ**

**anal** **شَرْجِيّ، شَرَجِيّ**
anal canal القَناةُ الشَّرجِيَّة
anal cleft الفَلْحُ الشَّرَجِيّ
anal columns أَعْمِدَةُ الشَّرَج
anal dimple رَصْعَةٌ شَرجِيَّة
anal glands (circumanal glands) الغُدَدُ المُحِيطَةُ بالشَّرْج
anal hillock البُروزُ الشَّرْجِيّ
anal papilla الحُلَيمَةُ الشَّرْجِيَّة
anal pit (proctodeum) وَهْدَةُ الشَرج (المَشْرَجُ)
anal plate (cloacal membrane) الصَّفيحَةُ الشَّرْجِيَّة (الغِشَاءُ المِذْرَقِيّ)
anal pouch الجَيبَةُ الشَّرْجِيَّة
anal region النَّاحِيَةُ الشَّرَجِيَّة
anal ridge الحَرْفُ الشَّرَجِيّ
anal ring الحَلَقَةُ الشَّرَجِيَّة

anal sphincter المَصَرَّةُ الشَّرجيَّة
anal triangle المُثَلَّثُ الشَّرَجِيّ
anal tubercle الحُدَيبَةُ الشَّرْجِيَّة
anal valves (valvulae analis) الصِّمَاماتُ الشَّرْجِيَّة
anal verge حِتارُ الشَّرج
**anapophysis** سِنْسِنَةٌ إضافِيَّة
**anastomoses** [sing. anastomosis] تَفاغُرات [ف: تَفَاغُر]
**anastomosis** [pl. anastomoses] تَفاغُر [تَفَاغُرات]
anastomosis arteriovenosa TA تَفاغُرٌ شِرْيانِيٌّ وَريدِيّ
anastomosis of Riolan مُفاغَرَةُ رِيُولان (بَينَ الشَّرَيانَين المَساريقِيَّين العُلْوِيُّ والسُّفْلِيّ)
**anastomotic** تَفاغُرِيّ
anastomotic arch قَوسٌ تَفاغُرِيَّة (لِلأَوعِيَة)
anastomotic magna artery الشِّرْيانُ التَّفاغُرِيُّ الكَبير
anastomotic vessel وِعاءٌ تَفاغُرِيّ
**anat.** (1. anatomy 2. anatomical) 1. مختصر **تشْريح** 2. مختصر **تَشْريحيّ**
**anatomic** تَشْريحِيٌّ
anatomic conjugate المُتَقارِنُ التَّشْريحِيّ
anatomic conjugate diameter القُطْرُ التَّشْريحِيُّ المُتَقارِن
anatomic matrix مَطْرِسٌ تَشْريحِيّ
anatomic pathology الباثولوجْيا التَّشْريحِيَّة
anatomic sphincter المَصَرَّةُ التَّشْرِيْحِيَّة
anatomical age العُمُرُ التَّشْريحِيّ
anatomical dead space الحَيِّزُ التَّشْريحيُّ الهَامِد
anatomical neck of humerus العُنُقُ التَّشْريحِيُّ لِعَظْمِ العَضُد
anatomical position الوَضْعِيَّةُ التَّشْريحِيَّة
anatomical rigidity صَمَلٌ تَشْريحِيّ (في عُنُقِ الرَّحِم)
anatomical snuff-box المِسْعَطُ التَّشْريحِيّ
anatomical tubercle (tuberculosis verrucosa cutis) الدَّرَنَةُ التَّشْرِيحِيَّة (سُلُّ الجِلْدِ الثُّؤلولِيّ)
**anatomicomedical** تَشْريحِيٌّ طِبِّيّ
**anatomicopathological** تَشْريحِيٌّ باثولوجِيّ
**anatomicophysiological** تَشْريحِيٌّ فِيزْيُولُوجِيّ
**anatomicosurgical** تَشْريحِيٌّ جِراحِيّ
**anatomist's snuff-box** **مِسْعَطُ المُشَرِّح** (وَهْدَةٌ في ظَهْرِ اليد عند قاعدة الإبهام بين الأوتار الباسطة للإبهام)
**anatomize** **يُشَرِّح**
**anchoring villus** **زُغابَةٌ إِرْسائِيَّة**
**ancipital** 1. **ذو رَأْسَين** 2. **ذُو حافَتَين**
**anciroid** (ankyroid), **ancistroid** **شِصِّيُّ الشَّكل**
**ancon** (cubitus) **المِرْفَق**
**anconad** **مُتَّجِهٌ نَحْوَ المِرْفَق**
anconal (anconeal) مِرْفَقِيّ
**anconal fossa** (fossa olecrani) **الحُفْرَةُ المِرْفَقِيَّة** (حُفْرَةُ الزُّجّ)
**anconeal** **مِرْفَقِيّ**
anconeal bursa of triceps muscle الجِرَابُ المِرْفَقِيُّ لِلثُّلاثِيَّةِ الرُّؤوس
anconeal fossa (fossa olecrani) الحُفْرَةُ المِرْفَقِيَّة (حُفْرَةُ الزُّجّ)
**anconeus, anconeus muscle** (musculus anconeus) **العَضَلَةُ المِرْفَقِيَّة**
**anconoid** **مِرْفَقِيُّ الشَّكل**
**ancylo-** (ankylo-) سابقة بمعنى **الشِّصّ**
**ancyroid** **شِصِّيُّ الشَّكل**
**Andernach's ossicles** (ossa suturalia) **عظيمات آندرناخ** (العُظَيْمَاتُ الدَّرْزِيَّة)
**Andersch's ganglion** (ganglion inferius nervi glossopharyngei) **عقدة أنديرش** (عُقْدَةُ العَصَبِ اللِسانِيِّ البُلْعومِيِّ السُّفْلِيَّة)
**Andersch's nerve** (nervus tympanicus) **عَصَبُ أنديريش** (العَصَبُ الطَبْلِيّ)
**angeial** (vascular) **وِعائِيّ**
**angiocavernous** **وِعائِيٌّ كَهْفِيّ**
**angioid** **وِعائِيُّ الشَّكل**
angioid streaks الأَثْلامُ الوِعائِيَّةُ الشَّكل (في الشَّبَكِيَّة)
**angiomesenteric band** **الشَّريطُ الوِعائِيُّ المَساريقِيّ**
**angle** **زاوِيَة**

angle of aperture زاوِيَةُ الفُتْحَة (في المجهر)
angle of declination, angle of inclination زاوِيَةُ المَيَلان (في عَظْم الفَخِذ)
angle of iris زاوِيَةُ القُزَحِيَّة
angle of jaw, angle of mandible زاوِيَةُ الفَكّ
angle of mouth زاوِيَةُ الفَم
angle of Mulder زاوِيَةُ مُلْدَر (في الوَجْه)
angle of pelvis الزَّاوِيَةُ الحَوْضِيَّة
angle of penis زاوِيَةُ القَضيب
angle of pharynx زاوِيَةُ البُلْعوم
angle of pubis الزَّاوِيَةُ العانِيَّة
angle of rib زاوِيَةُ الضِّلْع
angle of Rolando زاوِيَةُ رولاندو (في الدِّماغ)
angle of rotation زاوِيَةُ الدَّوَران
angle of sternum زاوِيَةُ القَصّ
angle of supination زاوِيَةُ البَسْط
angle of Sylvius زاوِيَةُ سِلْفِيُوس (في المُخّ)
angle of Virchow زاوِيَةُ فِيرْخُوف (في الوَجْه)
angle recession انْحِسارُ الزَّاوِيَة (في الغرفة الأمامية للعين)

**angular** زَاوِيّ
angular aperture الفُتْحَةُ الزَّاوِيَّة
angular artery شِرْيانٌ زاوِيّ
angular fissure (fissura sphenopetrosa) الشَّقُّ الزَّاوِيّ (الشَّقُّ الوَتَدِيُّ الصَّخْرِيّ)
angular gyrus التَّلْفيفُ الزَّاوِيّ
angular head of quadratus labii superioris muscle (musculus levator labii superioris alaeque nasi) الرَّأْسُ الزَّاوِيُّ للعَضَلَةِ المُرَبَّعَة الشَّفَوِيَّةِ العُلْيا (العَضَلَةُ الرَّافِعَةُ لِلشَّفَةِ العُلْيا وَلِجَناحِ الأَنْف)
angular impression for gasserian ganglion (impressio trigeminalis ossis temporalis) الانْطِباعُ الزَّاوِيُّ لِعُقْدَةِ غاسِّر (انْطِباعُ ثُلاثِيِّ التَّوائِمِ عَلَى الصُّدْغِيّ)
angular line الخَطُّ الزَّاوِيّ
angular process of mandible النَّاتِئُ الزَّاوِيُّ للفَكِّ السُّفْلِيّ
angular sphincter مَصَرَّةُ الزَّاوِيَة (في المعدة)
angular spine الشَّوكَةُ الزَّاوِيَّة (شَوكَةُ العَظْمِ الوَتَدِيّ)
angular vein الوَرِيدُ الزَّاوِيّ

**angulation** **تَزَوٍّ** (تَزَوِي)

**anguli** [pl. anglus] **زَوايا** [ف: زاوية]

**angulus TA** [sing. anguli] **زاوِيَة** [ج: زوايا]
angulus acromialis TA زاوِيَةُ الأَخْرَم
angulus anterior pyramidis ossis temporalis الزَّاوِيَةُ الأَمامِيَّةُ الهَرَمِيَّةُ للعَظْمِ الصُّدْغِيّ
angulus frontalis ossis parietalis TA الزَّاوِيَةُ الجَبْهِيَّةُ للعَظْمِ الجِدارِيّ
angulus inferior scapulae TA الزَّاوِيَةُ السُّفْلِيَّةُ للكَتِف
angulus infrasternalis thoracis TA الزَّاوِيَةُ تَحْتَ القَصِّيَّةِ للصَّدْر
angulus iridocornealis TA الزَّاوِيَةُ القُزَحِيَّةُ القَرْنَوِيَّة
angulus lateralis scapulae TA الزَّاوِيَةُ الوَحْشِيَّةُ للكَتِف
angulus lateralis tibiae (margo interosseous tibiae) الزَّاوِيَةُ الوَحْشِيَّةُ لِلظُّنْبُوب (الحافَةُ بَيْنَ العِظام لِلظُّنبوب)
angulus mandibulae TA الزَّاوِيَةُ الفَكِّيَّة
angulus mastoideus ossis parietalis TA الزَّاوِيَةُ الخُشَّائِيَّةُ للعَظْمِ الجِدارِيّ
angulus medialis scapulae (superior angle of scapula) الزَّاوِيَةُ الإِنْسِيَّةُ للكَتِف (الزَّاوِيَةُ العُلْوِيَّةُ لِلكَتِف)
angulus medialis tibiae (margo medialis tibiae) الزَّاوِيَةُ الإِنْسِيَّةُ لِلظُّنْبوب (الحافَةُ الإِنْسِيَّةُ لِلظُّنْبُوب)
angulus occipitalis ossis parietalis TA الزَّاوِيَةُ القَذالِيَّةُ للعَظْمِ الجِدارِيّ
angulus oculi lateralis TA الزَّاوِيَةُ الوَحْشِيَّةُ للعَين (اللِّحاظ)
angulus oculi medialis TA الزَّاوِيَةُ الإِنْسِيَّةُ للعَين (المُوق)
angulus of stomach زاوِيَةُ المَعِدَة
angulus oris TA زاوِيَةُ الفَم (الصِّوار)
angulus parietalis ossis sphenoidalis الزَّاوِيَةُ الجِدارِيَّةُ للعَظْمِ الوَتَدِيّ

angulus posterior pyramidis ossis temporalis الزَّاوِيَةُ الخَلْفِيَّةُ الهَرَمِيَّةُ للعَظْمِ الصُّدْغِيّ
angulus pubis زاوِيَةُ العانَة
angulus sphenoidalis ossis parietalis TA الزَّاوِيَةُ الوَتَدِيَّةُ للعَظْمِ الجِدارِيّ
angulus sterni TA زاوِيَةُ القَصّ
angulus subpubicus TA الزَّاوِيَةُ العانِيَّةُ التَّحْتانِيَّة
angulus superior pyramidis ossis temporalis الزَّاوِيَةُ العُلْوِيَّةُ الهَرَمِيَّةُ للعَظْمِ الصُّدْغِيّ
angulus superior scapulae TA الزَّاوِيَةُ العُلْوِيَّةُ للكَتِف
angulus venosus زاوِيَةٌ وَرِيدِيَّة

**anhistous membranes** (membranae deciduae) **الأَغْشِيَةُ السَّاقِطَة**

**animal** **حَيَوان؛ حَيَوانِيّ**
animal hemisphere نِصْفُ الكُرَةِ الحَيَوانِيّ (في البيضة الملقحة)
animal membrane غِشاءٌ حَيَوانِيّ

**ankle** **الكاحِل**
ankle bone (talus) عَظْمُ الكاحِل
ankle joint (articulatio talocruralis) مَفْصِلُ الكاحِل (المَفْصِلُ الكاحِلِيُّ السَّاقِيّ)

**ankyrism** **تَمَفْصُلٌ مِرْساتِيُّ الشَّكْل**

**ankyroid** (ancyroid) **مِرْساتِيُّ الشَّكْل**

**annectant gyri** **تَلافِيفُ المُخِّ غَيرُ الثَّابِتَة**

**annexa** **مُلْحَقات**

**annular** **حَلَقِيّ**
annular cartilage (cartilago cricoidea) الغُضْروفُ الحَلَقِيُّ (الغُضْروفُ الحِلقِيّ)
annular ligament رِباطٌ حَلَقِيّ
annular ligament of base of stapes (ligamentum annulare stapedis) الرِّباطُ الحَلَقِيُّ لقَاعِدَةِ الرِّكاب (الرِّباطُ الحَلَقِيُّ الرِّكابِيّ)
annular ligament of radius الرِّباطُ الحَلَقِيُّ الكُعْبُرِيّ
annular ligament of stapes الرِّباطُ الحَلَقِيُّ الرِّكابِيّ
annular ligaments of digits of foot (pars annularis vaginae fibrosae digitorum pedis) الأَرْبِطَةُ الحَلَقِيَّةُ لأَصابِعِ القَدَمِ (الجُزْءُ الحَلَقِيُّ لِلأَغْمادِ اللِّيفِيَّةِ لأَصابِعِ القَدَم)
annular ligaments of digits of hand (pars annularis vaginae fibrosae digitorum manus) الأَرْبِطَةُ الحَلَقِيَّةُ لأَصابِعِ اليَدِ (الجُزْءُ الحَلَقِيُّ لِلأَغْمادِ اللِّيفِيَّةِ لأَصابِعِ اليَد)
annular ligaments of tendon sheaths of fingers (pars annularis vaginae fibrosae digitorum manus) الأَرْبِطَةُ الحَلَقِيَّةُ لأَغْمادِ أَوتارِ الأَصابِع (الجُزْءُ الحَلَقِيُّ لِلأَغْمادِ اللِّيفِيَّةِ لأَصابِعِ اليَد)
annular plexus الضَّفيرَةُ الحَلَقِيَّة
annular rings (pleural rings) الحَلَقاتُ الحَلَقِيَّة (الحَلَقاتُ الجَنْبِيَّة)

**annulate** **مُحَوْلَق** (يَتَأَلَّفُ مِن حَلَقات)؛ حَلَقِيّ
annulate lamellae صُفَاحاتٌ حَلَقِيَّة

**annulet** **حُلَيقَة**

**annuli** [sing. annulus] **حَلَقات** [ف: حَلَقَة]

**annulose** **مُحَلَّق** (ذُو حَلَقات)

**annulospiral** **حَلَقِيٌّ حَلَزونِيّ**

**annulus TA** [pl. annuli] **حَلَقَة** [ج: حَلَقات]
annulus abdominalis الحَلَقَةُ البَطْنِيَّة
annulus abdominalis abdominis (anulus inguinalis profundus TA) الحَلَقَةُ البَطْنِيَّة (الحَلَقَةُ الأُرْبِيَّةُ العَمِيقَة)
annulus ciliaris (orbiculus ciliaris TA) الحَلَقَةُ الهَدَبِيَّة (الدُّوَيرَةُ الهَدَبِيَّة)
annulus conjunctivae TA حَلَقَةُ المُلْتَحِمَة
annulus femoralis TA الحَلَقَةُ الفَخِذِيَّة
annulus fibrocartilagineus membranae tympani TA الحَلَقَةُ اللِّيفِيَّةُ الغُضْروفِيَّةُ لِغِشاءِ الطَّبْل
annulus fibrosis cordis TA الحَلَقَةُ القَلْبِيَّةُ اللِّيفِيَّة
annulus fibrosus الحَلَقَةُ اللِّيفِيَّة (لِلقُرْصِ الفِقْرِيّ)
annulus fibrosus disci intervertebralis TA الحَلَقَةُ اللِّيفِيَّةُ للقُرْصِ الفِقْرِيّ
annulus fibrosus fibrocartilaginis intervertebralis الحَلَقَةُ اللِّيفِيَّةُ الغُضْروفِيَّةُ للقُرْصِ الفِقْرِيّ
annulus haemorrhoidalis (zona hemorrhoidalis TA) الحَلَقَةُ الباسُورِيَّة (المِنْطَقَةُ الباسُورِيَّة)

annulus inguinalis abdominalis (anulus inguinalis profundus TA) الحَلَقَةُ البَطْنِيَّةُ الأُرْبِيَّة (الحَلَقَةُ الأُرْبِيَّةُ العَميقَة)
annulus inguinalis profundus TA الحَلَقَةُ الأُرْبِيَّةُ العَميقَة
annulus inguinalis subcutaneus (anulus inguinalis superficialis) الحَلَقَةُ الأُرْبِيَّةُ تَحْتَ الجِلْدِيَّة (الحَلَقَةُ الأُرْبِيَّةُ السَّطْحِيَّة)
annulus inguinalis superficialis TA الحَلَقَةُ الأُرْبِيَّةُ السَّطحِيَّة
annulus iridis major TA الحَلَقَةُ القُزَحِيَّةُ الكُبْرَى
annulus iridis minor TA الحَلَقَةُ القُزَحِيَّةُ الصُغْرَى
annulus migrans (geographic tongue) الحَلَقَةُ المُهاجِرَة (اللِّسانُ الجُغْرافِيّ)
annulus ovalis (limbus fossae ovalis TA) الحَلَقَةُ البَيضَوِيَّة (حُوْفُ الحُفْرَةِ البَيضَوِيَّة)
annulus sclerae حَلَقَةُ الصُّلْبَة
annulus tendineus communis TA (anulus tendineus communis TA) حَلَقَةُ الوَتَرِ المُشْتَرَك (لِعَضَلاتِ العَينِ الخارِجِيَّة)
annulus tracheae حَلَقَةٌ رُغامِيَّة
annulus tympanicus TA حَلَقَةُ الطَّبْلَة
annulus umbilicalis TA حَلَقَةُ السُّرَّة
annulus urethralis حَلَقَةُ الإِحْليل
annulus zinnii (anulus tendineus communis) حَلَقَةُ زِن (حَلَقَةُ الوَتَرِ المُشْتَرَك)

**ano-** سابقة بمعنى **الشَّرج**

**anococcygeal** **شَرجِيٌّ عُصْعُصِيّ**
anococcygeal body (ligamentum anococcygeum) الجِسْمُ الشَّرجِيُّ العُصْعُصِيّ (الرِّباطُ الشَّرجِيُّ العُصْعُصِيّ)
anococcygeal ligament الرِّباطُ الشَّرجِيُّ العُصْعُصِيّ
anococcygeal nerve العَصَبُ الشَّرجِيُّ العُصْعُصِيّ
anococcygeal plexus الضَّفيرَةُ الشَّرجِيَّةُ العُصْعُصِيَّة

**anocutaneous** **شَرجِيٌّ جِلْدِيّ**
anocutaneous line الخَطُّ الشَّرْجِيُّ الجِلْدِيّ

**anogenital** **شَرجِيٌّ تَناسُلِيّ**
anogenital band الشَّريطُ الشَّرجِيُّ التَّناسُلِيّ

**anonyma, anonymous** **لامُسَمًّى**
anonymous veins (venae brachiocephalicae) الوَرِيْدان اللّامُسَمَّيان (الوَريدانِ العَضُدِيّانِ الرَّأْسِيّان)

**anopelvic** **شَرجِيٌّ حَوضِيّ**

**anoperineal** **شَرجِيٌّ عِجانِيّ**

**anorectal** **شَرجِيٌّ مُسْتَقيمِيّ**
anorectal junction المَوصِلُ الشَّرَجِيُّ المُسْتَقيمِيّ
anorectal line الخَطُّ الشَّرْجِيُّ المُسْتَقيمِيّ
anorectal lymph nodes العُقَدُ اللِّمْفِيَّةُ الشَّرْجِيَّةُ المُسْتَقيمِيَّة
anorectal ring الحَلَقَةُ الشَّرجِيَّةُ المُسْتَقيمِيَّة

**anorectocolonic** **شَرجِيٌّ مُسْتَقيمِيٌّ قولُونِيّ**

**anorectum** **الشُّرْم**

**anospinal** **شَرجِيٌّ نُخاعِيّ**
anospinal centers المَراكِزُ الشَّرجِيَّةُ النُّخاعِيَّة

**anovaginal** **شَرجِيٌّ مَهْبِلِيّ**

**anovesical** **شَرجِيٌّ مَثانِيّ**

**ansa TA** [pl. ansae] **عُرْوَة** [ج: عُرًى]
ansa cervicalis TA العُرْوَةُ الرَّقَبِيَّة
ansa lenticularis TA العُرْوَةُ العَدَسِيَّة
ansa nephroni (loop of Henle) عُرْوَةٌ كُلْيُونِيَّة (عُرْوَةُ هِنْلِي)
ansa of atlas عُرْوَةُ الفَهْقَة
ansa of axis عُرْوَةُ المِحْوَر
ansa peduncularis TA العُرْوَةُ السُّوَيقِيَّة
ansa sacralis عُرْوَةُ العَجُز
ansa subclavia TA العُرْوَةُ تَحْتَ التَّرْقُوِيَّة
ansa vitellina عُرْوَةٌ مُحِّيَّة

**ansae** [sing. ansa] **عُرًى** [ف: عُرْوَة]
ansae nervorum spinalium TA عُرَى الأَعْصابِ النُّخاعِيَّة

**ansate** 1. **ذاتُ مِقْبَض** (أداة) 2. **عُرْوِيَّةُ الشَّكْل**

**anseriform** **وَزِّيُّ الشَّكْل**

**anserine plexus** **الضَّفيرَةُ الوَزِّيَة**
ansiform (ansate) عُرْوِيُّ الشَّكْل

ansiform lobe الفَصُّ العُرْوِيُّ الشَّكْل

ansiform lobule الفُصَيْصُ العُرْوِيُّ الشَّكْل

**antagonistic** **مُناهِضَة**

antagonistic muscle عَضَلَةٌ مُناهِضَة

**ante-** سابقة بمعنى **أمام؛ قَبْل**

**anteaural** **أمامَ الأُذُن**

**antebrachial** **ساعِدِيّ**

antebrachial fascia اللِّفافَةُ السّاعِدِيَّة

**antebrachium TA** **ساعِد** [ج: سَواعِد]

**antecardium** (epigastrium) **الشُّرْسوف**

**antecubital** **أمامَ المِرْفَق**

antecubital fossa (fossa cubitalis) الحُفْرَةُ أمامَ المِرْفَقِ (الحُفْرَةُ المِرْفَقِيَّة)

antecubital space الحَيِّزُ أمامَ المِرْفَق

**antecurvature** **حَنْيٌ للأمام**

**anteflect, anteflex, anteflexion** **ثَنْيٌ للأمام**

**anteflexed, anteflexio** **مُنْثَنٍ للأمام**

**antegonial** **أمامَ زاوِيَةِ الفَكّ**

antegonial notch الثُّلْمَةُ أمامَ الزّاوِيَةِ الفَكِّيَّة

**antehypophysis** **النُّخامِيَّةُ الأمامِيَّة**

**antelocation** **انْزِياحٌ أمامِيّ**

**antenarial** **أمامَ المَنْخِر**

**antepituitary** **النُّخامِيَّةُ الأمامِيَّة**

**anteposition** **انْزِياحٌ أمامِيّ**

**anteprostate** (glandula bulbourethralis) **الغُدَّةُ البَصَلِيَّةُ الإحْليلِيَّة**

**antergic** **مُناهِضَة** [عَضَلَة]

**anteriad** **أمامِيًّا** (نَحْوَ الأمام)

**anterior** **أمامِيّ**

anterior angle of petrous portion of temporal bone (angulus anterior pyramidis ossis temporalis TA) الزاوِيَةُ الأمامِيَّةُ للجُزْءِ الصَّخْرِيِّ مِنَ العَظْمِ الصُّدْغِيّ (الزاوِيَةُ الأمامِيَّةُ الهَرَمِيَّةُ لِلعَظْمِ الصُّدْغِيّ)

anterior arch of atlas القَوْسُ الأمامِيَّةُ للفَهْقَة

anterior band of colon الشَّريطُ الأمامِيُّ للقَولون

anterior belly of digastric muscle البَطْنُ الأمامِيُّ للعَضَلَةِ ذاتِ البَطْنَين

anterior bronchial plexus الضَّفيرَةُ القَصَبِيَّةُ الأمامِيَّة

anterior carpal arch القَوسُ الأمامِيَّةُ للرُّسْغ

anterior chamber of eye غُرْفَةُ العَينِ الأمامِيَّة

anterior column of fauces العَمودُ الأمامِيُّ للحَلْق

anterior column of spinal cord العَمودُ الأمامِيُّ للنُّخاع

anterior commissure of cerebrum الصِّوارُ الأمامِيُّ المُخِّيّ

anterior commissure of labia الصِّوارُ الأمامِيُّ للشُّفْرَين

anterior costal angle زاوِيَةُ الضِّلْعِ الأمامِيَّة

anterior cranial fossa الحُفْرَةُ الأمامِيَّةُ للقِحْف

anterior crest of fibula (margo anterior fibulae) العُرْفُ الأمامِيُّ للشَّظِيَّة (الحافَةُ الأمامِيَّةُ لِلشَّظِيَّة)

anterior crest of tibia (margo anterior tibiae) العُرْفُ الأمامِيُّ للظُّنْبوب (الحافَةُ الأمامِيَّةُ للظُّنْبوب)

anterior crus of anterior inguinal ring السّاقُ الأمامِيَّةُ للحَلَقَةِ الأُرْبِيَّةِ الأمامِيَّة

anterior crus of internal capsule السّاقُ الأمامِيَّةُ للمِحْفَظَةِ الباطِنَة

anterior crus of stapes السّاقُ الأمامِيَّةُ للرِّكاب

anterior facial height الارْتِفاعُ الأمامِيُّ للوَجْهِ (المسافة بين الاتصال الأنفي الجبهي وذروة الذقن)

anterior fontanelle اليافوخُ الأمامِيّ

anterior funiculus of spinal cord الحَبْلَةُ الأمامِيَّةُ لِلنُّخاع

anterior heel العَقِبُ الأمامِيّ

anterior horn of lateral ventricle القَرْنُ الأمامِيُّ للبُطَينِ الوَحْشِيّ

anterior horn of spinal cord القَرْنُ الأمامِيُّ للنُّخاع

anterior hypothalamic area باحَةُ الوِطاءِ الأمامِيَّة

anterior isthmus of fauces البَرْزَخُ الأمامِيُّ للحَلْق

anterior ligament of ankle joint الرِّباطُ الأمامِيُّ لمَفْصِلِ الكاحِل

anterior ligament of colon (taenia omentalis)

البَنْكِرياسِيَّةُ الإثْناعَشَرِيَّةُ الأَمامِيَّة

anterior patellar tendon (ligamentum patellae) الوَتَرُ الرَّضَفِيُّ الأَمامِيّ (الرِّباط الرَّضَفِيّ)

anterior perforated substance المادَّةُ المُثَقَّبَةُ الأَمامِيَّة

anterior pituitary (adenohypophysis) النُّخامِيَّةُ الأَمامِيَّة (النّخامِيّة الغُدّيّة)

anterior pole of eyeball (polus anterior bulbi oculi) القُطْبُ الأَمامِيُّ لِلمُقْلَة

anterior pole of lens (polus anterior lentis) القُطْبُ الأَمامِيُّ لِلعَدَسَة

anterior pouch of Troltsch (recessus membranae tympani anterior) الجَيبَةُ الأَمامِيَّةُ لِتْرُولش (الرَّدْبُ الغِشائِيُّ الطَّبْلِيُّ الأَمامِيّ)

anterior region of neck العُنُق (النّاحِيَةُ الرَّقَبِيَّةُ الأَمامِيَّة)

anterior sagittal diameter القُطْرُ السَّهْمِيُّ الأَمامِيّ

anterior surface السَّطْحُ الأَمامِيّ

anterior surface of manubrium and gladiolus (planum sternale) السَّطْحُ الأَمامِيُّ لِقَبْضَةِ القَصِّ وَجِسْمِه (سَطْحُ القَصّ)

anterior surface of sacrum السَّطْحُ الأَمامِيُّ لِلعَجُز

anterior surface of scapula السَّطْحُ الأَمامِيُّ لِلكَتِف

anterior surface of stomach السَّطْحُ الأَمامِيُّ لِلمَعِدَة

anterior urethra الإِحْلِيلُ الأَمامِيّ

anterior vitreous الزُّجاجِيُّ الأَمامِيّ

anterior white commissure الصِّوارُ الأَبْيَضُ الأَمامِيُّ

**antero-** سابقة بمعنى **الأمام**

**anterodorsal** **أَمامِيٌّ ظَهْرانِيّ**

**anterograde** **تَقَدُّمِيّ**

**anteroinferior** **أَمامِيٌّ سُفْلِيّ**

**anterointerior** **أَمامِيٌّ داخِلِيّ**

**anterointernal** **أَمامِيٌّ غائِر؛ أَمامِيٌّ باطِنٌ**

**anterolateral** **1. أَمامِيٌّ جانِبِيّ 2. أَمامِيٌّ وَحْشِيّ**

anterolateral cerebellar cistern الصِّهْرِيجُ المُخَيخِيُّ الأَمامِيُّ الوَحْشِيُّ

anterolateral column العَمودُ الأَمامِيُّ الوَحْشِيّ

anterolateral fontanelle اليافوخُ الأَمامِيُّ الوَحْشِيّ

الرِّباطُ القَوْلُونِيُّ الأَمامِيّ (الشُّرَيطَةُ الثَّرْبِيَّة)

anterior ligament of head of fibula الرِّباطُ الأَمامِيُّ لِرَأْسِ الشَّظِيَّة

anterior ligament of head of rib (ligamentum capitis costae radiatum) الرِّباطُ الأَمامِيُّ لِرَأْسِ الضِّلْع (الرِّباط المُشَعَّع لِرَأْسِ الضِّلْع)

anterior ligament of malleus رِباطُ المِطْرَقَةِ الأَمامِيّ

anterior ligament of neck of rib الرِّباطُ الأَمامِيُّ لِعُنُقِ الضِّلْع

anterior ligament of radiocarpal joint (ligamentum radiocarpeum palmare) الرِّباطُ الأَمامِيُّ لِلمَفْصِلِ الكُعْبُرِيِّ الرُّسْغِي (الرِّباط الكُعْبُرِيّ الرُّسْغِيّ الرّاحِيّ)

anterior limiting layer of iris (facies anterior iridis) الطَّبَقَةُ الأَمامِيَّةُ المُحَدِّدَةُ لِلقُزَحِيَّة (الوَجْهُ الأَمامِيّ لِلقُزَحِيَّة)

anterior lingual gland غُدَّةٌ لِسانِيَّةٌ أَمامِيَّة

anterior lip of cervix of uterus (labium anterius ostii uteri) الشَّفَةُ الأَمامِيَّةُ لِعُنُقِ الرَّحِم (الشَّفَةُ الأَمامِيَّةُ لِلفُوَّهَةِ الرَّحِمِيَّة)

anterior lip of ostium of uterus الشَّفَةُ الأَمامِيَّةُ لِلفُوْهَةِ الرَّحِمِيَّة

anterior lip of pharyngeal opening of auditory tube الشَّفَةُ الأَمامِيَّةُ البُلْعُومِيَّةُ لِفَتْحَةِ النَّفِير

anterior lobe of pituitary gland (adenohypophysis) الفَصُّ الأَمامِيُّ لِلغُدَّةِ النُّخامِيَّة (النُّخامِيَّةُ الغُدِّيَّة)

anterior membranaceous ampulla الأُمْبولَةُ الغِشائِيَّةُ الأَمامِيَّة

anterior naris (external naris) المَنْخَرُ الأَمامِيّ (المَنْخَرُ الظّاهِر)

anterior neuropore المَسَمُّ العَصَبِيُّ الأَمامِيّ

anterior nuclei of thalamus النَّوَى المِهادِيَّةُ الأَمامِيَّة

anterior of pituitary gland (adenohypophysis) الفُصَيْصُ الأَمامِيُّ لِلغُدَّةِ النُّخامِيَّةِ (النُّخامِيَّةُ العَصَبِيَّةُ)

anterior palatine arch القَوسُ الأَمامِيَّةُ لِلحَنَك

anterior pancreaticoduodenal arcade القَوساءُ

anterolateral groove of medulla oblongata التَّلَمُ الأماميُّ الوَحْشِيُّ للبَصَلَة
anterolateral groove of spinal cord التَّلَمُ الأماميُّ الوَحْشِيُّ للنُّخاع
anterolateral sulcus of medulla oblongata التَّلَمُ الأماميُّ الوَحْشِيُّ للبَصَلَة
anterolateral sulcus of spinal cord التَّلَمُ الأماميُّ الوَحْشِيُّ للنُّخاع
**anteromedial** أماميٌّ إنْسِيّ
**anteromedian** أماميٌّ ناصِف
anteromedian groove of spinal cord التَّلَمُ الأماميُّ النَّاصِفُ للنُّخاع
**anteroparietal** أماميٌّ جِداريّ
**anteropituitary** النُّخاميَّةُ الأماميَّة
**anteroposterior** أماميٌّ خَلْفِيّ
anteroposterior diameter القُطْرُ الأماميُّ الخَلْفِيّ
**anteropulsion** انْدِفاعٌ أماميّ
**anteroseptal** أماميٌّ حاجِزِيّ
**anterosuperior** أماميٌّ عُلْوِيّ
**anterotransverse** أماميٌّ مُسْتَعْرِضِيّ
anterotransverse diameter القُطْرُ الأماميُّ المُسْتَعْرِض
**anteroventral** أماميٌّ بَطْنانِيّ؛ أماميٌّ بَطْنِيّ
**antevert** مُنْقَلِبٌ للأمام
**antexed** نَكِيس
**antexion** نُكْسان (الانْثِناءُ الشَّاذُّ لِلأمام)
**anthelix TA** الوَتَرَة
**antibrachium** (antebrachium TA) السَّاعِد
**anticardium** (epigastrium TA) الشُّرْسوف
**anticlinal** مُتَقابِلُ الانْحِدار (مائِلُ السَّطْحَين)
**anticline** تَقابُلُ الانْحِدار
**anticnemion** (the shin) حَرْفُ الظُّنْبوب
**anticus** (anterior) أماميّ
**antigravity muscles** عَضَلاتُ مُقاوَمَةِ الجاذِبِيَّة
**antihelix** (anthelix) الوَتَرَة
**antimesenteric** مُقابِلُ المَساريق
**antinion** (glabella TA) المَقْطَب
**antinociceptive** مُضادُّ اسْتِقْبالِ الأَلَم
**antiparastata, antiprostate** (bulbourethral gland) الغُدَّةُ البَصَلِيَّةُ الإحْليلِيَّة
**antisternum** مُقابِلُ القَصّ
**antithenar eminence** (hypothenar) الضَّرَّة
**antitragicus** (musculus antitragicus TA) عَضَلَةُ المَرْزَة
**antitragohelicine fissure** الشَّقُّ المَرْزِيُّ الحِتارِيّ
**antitragus TA** المَرْزَة (بروز يقابل الزنمة في الأذن الظاهرة)
**antitrope** صِنْو (عضو مقابل لآخر)
**antitropic** صِنْوانِيّ
**antra** [sing. antrum] غِيْران [ف: غار]
**antracele** (antrocele) قِيلَةٌ غارِيَّة
**antral follicles** (folliculi ovarici vesiculosi) الجُرَيباتُ الغارِيَّة (الجُرَيباتُ المَبيضِيَّةُ الحُوَيصِلِيَّة)
**antrobuccal** غارِيٌّ شِدْقِيّ
**antronasal** غارِيٌّ أَنْفِيّ
**antropyloric** غارِيٌّ بَوَّابِيّ
**antrotympanic** غارِيٌّ طَبْلِيّ
**antrum** [pl. antrums or antra] غار [ج: غِيران]
antrum folliculare غارُ الجُرَيب
antrum mastoideum TA غارُ الخُشَّاء
antrum maxillare (sinus maxillaris) الغارُ الفَكِّيّ (الجَيْبُ الفَكِّيّ)
antrum of Highmore (sinus maxillaris) غارُ هَيمُور (جَيبُ الفَكِّ العلوي) [تشريح]
antrum pylori, antrum pyloricum TA غارُ البَوَّاب
**anuli TA** حَلَقات
anuli fibrosi cordis TA الحَلَقاتُ اللِّيفِيَّةُ القَلْبِيَّة
**anulus TA** حَلَقَة
anulus conjunctivae TA حَلَقَةُ المُلْتَحِمَة
anulus femoralis TA الحَلَقَةُ الفَخِذِيَّة
anulus fibrocartilagineus membranae tympani TA الحَلَقَةُ اللِّيفِيَّةُ الغُضْروفِيَّةُ لِغِشاءِ الطَّبْل
anulus fibrosus disci intervertebralis TA الحَلَقَةُ اللِّيفِيَّةُ للقُرْصِ بَينَ الفِقْرَتَين
anulus inguinalis profundus TA الحَلَقَةُ الأُرْبِيَّةُ

العَميقة
anulus inguinalis superficialis TA الحَلَقَةُ الأُرْبِيَّةُ السَّطْحِيَّة
anulus iridis major TA الحَلَقَةُ القُزَحِيَّةُ الكَبيرَة
anulus iridis minor TA الحَلَقَةُ القُزَحِيَّةُ الصَّغيرَة
anulus of conjunctiva حَلَقَةُ المُلْتَحِمَة
anulus sclerae TA حَلَقَةُ الصُّلْبَة
anulus tendineus communis TA حَلَقَةُ الوَتَرِ المُشْتَرَك
anulus tympanicus TA الحَلَقَةُ الطَّبْلِيَّة
anulus umbilicalis TA الحَلَقَةُ السُّرِّيَّة

**anus** [pl. anus] **1. الشَّرَج؛ الشَّرْج 2. أَشْرَاج**

**anvil** (incus TA) **السَّنْدان**

**aorta TA** [pl. aortae] **الأَبْهَر** [ج: أَباهِر]
aorta sacrococcygea (arteria sacralis mediana TA) الأَبْهَرُ العَجُزِيُّ العُصْعُصِيّ (الشِّرْيانُ العَجُزِيُّ النَّاصِف)
aorta thoracica TA الأَبْهَرُ الصَّدْرِيُّ

**aortae** [sing. aorta] **1. أَباهِر** [ف: أَبْهَر] **2. أَبْهَرِيّ**

**aortal, aortic** **أَبْهَرِيّ**
aortic area بَاحَةٌ أَبْهَرِيَّة
aortic cartilage الغُضْروفُ الأَبْهَرِيّ
aortic cusp شُرْفَةٌ أَبْهَرِيَّة
aortic gland (corpora para-aortica) الغُدَّةُ الأَبْهَرِيَّة (الأَجْسامُ المُجاوِرَةُ لِلأَبْهَر)
aortic impression of the trachea انْطِباعُ الأَبْهَرِ عَلَى الرُّغامَى
aortic knob كَتَبٌ أَبْهَرِيّ
aortic knuckle بُرْجُمَةُ الأَبْهَر
aortic lymph nodes العُقَدُ اللِّمْفِيَّةُ الأَبْهَرِيَّة
aortic narrowing of esophagus ضِيْقَةُ المَرِيءِ الأَبْهَرِيَّة
aortic nerve العَصَبُ الأَبْهَرِيّ
aortic opening (ostium aortae) الفُتْحَةُ الأَبْهَرِيَّة (الفُوَهَةُ الأَبْهَرِيَّة)
aortic opening in diaphragm (hiatus aorticus) الفُتْحَةُ الأَبْهَرِيَّةُ للحِجاب (الفُرْجَةُ الأَبْهَرِيَّة)
aortic orifice فُوَهَةُ الأَبْهَر
aortic suprarenal artery (arteria suprarenalis media TA) الشِّرْيانُ الأَبْهَرِيُّ الكُظْرِيّ (الشِّرْيانُ الكُظْرِيُّ الأَوْسَط)
aortic triangle المُثَلَّثُ الأَبْهَرِيّ
aortic valve الصِّمامُ الأَبْهَرِيّ
aortic ventricle of heart (ventriculus sinister cordis) البُطَينُ الأَبْهَرِيُّ القَلْبِيّ (البُطَينُ القَلْبِيُّ الأَيْسَر)
aortic window نافِذَةٌ أَبْهَرِيَّة

**aortico-left ventricular tunnel** **النَّفَقُ الأَبْهَرِيُّ- البُطَينِيُّ الأَيْسَر**

**aorticopulmonary, aorticopulmonic, aortopulmonary** **أَبْهَرِيٌّ رِئَوِيّ**
aorticopulmonary window نافِذَةٌ أَبْهَرِيَّةٌ رِئَوِيَّة

**aorticorenal** **أَبْهَرِيٌّ كُلْوِيّ**

**aortocaval** **أَبْهَرِيٌّ أَجْوَفِيّ**

**aortocoronary** **أَبْهَرِيٌّ تاجِيّ**

**aortoenteric fistula** **ناسورٌ أَبْهَرِيٌّ مِعَوِيّ**

**aparthrosis** (junctura synovialis) **مَفْصِلٌ زَلِيلِيّ**

**apertura TA** [pl. aperturae] **فُتْحَة** [ج: فُتْحات]
apertura externa aqueductus vestibuli TA الفُتْحَةُ الظَّاهِرَةُ للمَسالِ الدِّهْليزِيّ
apertura externa canaliculi cochleae TA الفُتْحَةُ الظَّاهِرَةُ للنُّفَيقِ القَوقَعِيّ
apertura inferior canaliculi tympanici TA الفُتْحَةُ السُّفْلِيَّةُ للنُّفَيقِ الطَّبْلِيّ
apertura lateralis ventriculi quarti TA الفُتْحَةُ الوَحْشِيَّةُ للبُطَينِ الرَّابع
apertura medialis ventriculi quarti TA الفُتْحَةُ الإِنْسِيَّةُ للبُطَينِ الرَّابع
apertura mediana ventriculi quarti TA الفُتْحَةُ النَّاصِفَةُ للبُطَينِ الرَّابع
apertura pelvis inferior TA الفُتْحَةُ السُّفلِيَّةُ للحَوض
apertura pelvis superior TA الفُتْحَةُ العُلْوِيَّة للحَوْض
apertura piriformis TA الفُتْحَةُ الكُمَّثْرِيَّة
apertura sinus frontalis TA فُتْحَةُ الجَيبِ الجَبْهِيّ
apertura sinus sphenoidalis TA فُتْحَةُ الجَيبِ الوَتَدِيّ
apertura superior canaliculi tympanici الفُتْحَةُ العُلْوِيَّةُ للنُّفَيقِ الطَّبْلِيّ

apertura thoracis inferior TA الفُتْحَةُ السُّفْلِيَّة للصَّدْر
apertura thoracis superior TA الفُتْحَةُ العُلْوِيَّة للصَّدْر
apertura tympanica canaliculi chordae tympani TA الفُتْحَةُ الطَّبْلِيَّةُ لنُفَيق حَبْلِ الطَّبْل
**aperturae** [sing. apertura] **فُتحات** [ف: فُتْحَة]
**aperture** **فُتْحَة**
aperture of frontal sinus (apertura sinus frontalis TA) فُتْحَةُ الجَيبِ الجَبْهِيّ
aperture of glottis (rima glottidis TA) فُتْحَةُ المِزْمار (مَشَقُّ المِزمار)
aperture of larynx (aditus laryngis TA) فُتْحَةُ الحَنْجَرَة (مَدْخَلُ الحَنْجَرَة)
**apex** [pl. apexes or apices] **قِمَّة** [ج: قِمَم]
apex auriculae قِمَّةُ الأُذُن
apex capitis fibulae TA قِمَّةُ رَأْسِ الشَّظِيَّة
apex cartilaginis arytenoideae TA قِمَّةُ الغُضْروفِ الطِّرْجهالِيّ
apex columnae posterioris medullae spinalis TA قِمَّةُ العَمودِ الخَلْفِيِّ للنُّخاع
apex cordis TA قِمَّةُ القَلْب
apex cornus posterioris medullae spinalis TA قِمَّةُ القَرْنِ الخَلْفِيِّ للنُّخاع
apex cuspidis TA قِمَّةُ الشُّرْفَة [أسنان]
apex height الارْتِفاعُ القِمِّيّ
apex linguae TA قِمَّةُ اللِّسان
apex nasi TA قِمَّةُ الأَنْف
apex of arytenoid cartilage قِمَّةُ الغُضْروفِ الطِّرْجهالِيّ
apex of bladder قِمَّةُ المَثانَة
apex of posterior horn of spinal cord قِمَّةُ القَرْنِ الخَلْفِيِّ للنُّخاع
apex ossis sacri TA قِمَّةُ عَظْمِ العَجُز
apex partis petrosae ossis temporalis TA قِمَّةُ الجُزْءِ الصَّخْرِيِّ للعَظْمِ الصُّدْغِيّ
apex patellae TA قِمَّةُ الرَّضَفَة
apex pulmonis TA قِمَّةُ الرِّئَة
apex radicis dentis TA قِمَّةُ جَذْرِ السِّنّ
apex suprarenalis قِمَّةُ الكُظْر
apex vesicae urinariae قِمَّةُ المَثانَة
**apic-** سابقة بمعنى **القِمَّة**
**apical** **قِمِّيّ**
apical canaliculus قُنَيَّةٌ قِمِّيَّة (في الخلايا الكلوية)
apical dental ligament رِباطُ قِمَّةِ الفائِق
apical foramen of tooth ثُقْبَةُ قِمَّةِ السِّنّ
apical glands of tongue (glandulae linguales anteriores) غُدَدُ قِمَّةِ اللِّسان (الغُدَدُ اللِّسانِيَّةُ الأَمامِيَّة)
apical lymph nodes العُقَدُ اللِّمْفِيَّةُ القِمِّيَّة
apical odontoid ligament (ligamentum apicis dentis axis) رِباطُ قِمَّةِ الفائِق
apical space 1. الحَيِّزُ الذُّرْوِيّ [أسنان] 2. الحَيِّزُ القِمِّيّ
apical zone مِنْطَقَةٌ قِمِّيَّة
**apices** [sing. apex] **قِمَم** [ف: قِمَّة]
**apici-, apico-** سابقة بمعنى **القِمَّة**
**apneustic center** **مَرْكَزُ قَطْعِ التَّنَفُّس**
**aponeurology** **عِلْمُ اللِّفافاتِ والسُّفُق**
**aponeuroses** [sing. aponeurosis] **سُفُق** [ف: سِفاق]
**aponeurosis TA** [pl. aponeuroses] **سِفاق** [ج: سُفُق]
aponeurosis musculi bicipitis brachii TA سِفاقُ ذاتِ الرَّأْسَينِ العَضُدِيَّة
aponeurosis of insertion سِفاقُ مَغْرِزِ العَضَلَة
aponeurosis of occipitofrontal muscle (galea aponeurotica) سِفاقُ العَضَلَةِ الجَبْهِيَّةِ القَذالِيَّة (الخُوذَةُ السِّفاقِيَّة)
aponeurosis of superior surface of levator ani muscle (fascia diaphragmatis pelvis superior) سِفاقُ السَّطْحِ العُلْوِيِّ لرافِعَةِ الشَّرْج (اللِفافَةُ الحِجابِ الحَوضِيِّ العُلْوِيّ)
aponeurosis of Zinn (fibrae zonulares TA) سِفاقُ زِن (الأَلْيافُ النُّطَيْقِيَّة)
aponeurosis palmaris TA السِّفاقُ الرّاحِيّ
aponeurosis pharyngis (fascia pharyngobasilaris) السِّفاقُ البُلْعومِيّ (اللِّفافَةُ القاعِدِيَّة البُلْعومية)
aponeurosis pharyngobasilaris (fascia

pharyngobasilaris) سِفاقُ قاعِدَةِ البُلْعوم (اللِّفافَةُ القاعِدِيَّة البُلْعومِيَّة)

**aponeurotic** **سِفاقِيّ**

aponeurotic intersection (intersectio tendinea) تَقاطُعُ السُّفُق (تَقاطُعٌ وَتَرِيّ)

aponeurotic membrane غِشاءٌ سِفاقِيّ

**apophysary, apophyseal, apo** **ناتِئِيّ**

**apophyses** [sing. apophysis] **نَواتِئ** [ف: ناتِئ]

**apophysiary** (apophyseal) **ناتِئِيّ**

apophysiary point (subnasal point) نُقْطَةُ النُّتوء (النُّقْطَة تَحْتَ الأَنْفِيَّة)

**apophysis** **ناتِئ**

apophysis of Ingrassia (ala minor ossis sphenoidalis TA) ناتِئُ إنغراسياس (الجَناحُ الصَّغيرُ لِلعَظْمِ الوَتَدِيّ)

apophysis of Rau (processus anterior mallei TA) ناتِئُ راو (النُّتوءُ الأَمامِيُّ لِلمِطْرَقَة)

**apophysis ossium** (epiphysis) **مُشاشَة**

**apparatus** [pl. apparatus] **جِهاز** [ج: أَجْهِزَة]

absorption apparatus جِهازُ امْتِصاص

apparatus derivatorius الجِهازُ الاشْتِقاقِيّ (انفِتاحُ الشَّرايينِ عَلَى الأَوْرِدَةِ مُباشَرَة)

apparatus digestorius TA الجِهازُ الهَضْمِيّ

apparatus lacrimalis TA الجِهازُ الدَّمْعِيّ

apparatus ligamentosus colli (membrana tectoria) الجِهازُ الرِّباطِيُّ العُنُقِيّ (الغِشاءُ السَّاقِف)

apparatus of Perroncito جِهازُ بيرُونْتشيتو (شبكة ألياف لتنشيط تجدد المحاور العصبية المقطوعة)

apparatus of Timofeew جِهازُ تِيمُوفِيف (شبكة عصبية كروية في جسيمات النهايات العصبية الصفاحية)

apparatus respiratorius TA الجِهازُ التَّنَفُّسِيّ

apparatus suspensorius lentis (zonula ciliaris) الجِهازُ المُعَلِّقُ للعَدَسَة (النُّطَيقَةُ الهَدَبِيَّة)

apparatus urogenitalis TA الجِهازُ البَوْلِيُّ التَّناسُلِيّ

biliary apparatus الجِهازُ الصَّفْراوِيّ

central apparatus الجِهازُ المَرْكَزِيّ

chromidial apparatus الجِهازُ الكروميدِيّ

ciliary apparatus (corpus ciliare) الجِهازُ الهَدَبِيّ (الجِسْمُ الهَدَبِيّ)

digestive apparatus الجِهازُ الهَضْمِيّ

genital apparatus الجِهازُ التَّناسُلِيّ

genitourinary apparatus الجِهازُ البَوْلِيُّ التَّناسُلِيّ

Golgi apparatus جِهازُ غُولجي

inhalation anesthesia apparatus جِهازُ التَّخْدير الاسْتِنْشاقِيّ

juxtaglomerular apparatus الجِهازُ المُجاوِرُ للكُبَيبات (مَجْموعَةُ خَلايا)

lacrimal apparatus الجِهازُ الدَّمْعِيّ

lens apparatus جِهازُ العَدَسَة (في العَين)

locomotor apparatus الجِهازُ التَّحَرُّكِيّ

masticatory apparatus جِهازُ المَضْغ

pilosebaceous apparatus الجِهازُ الشَّعْرِيُّ الزُّهْمِيّ

Potain's apparatus جِهازُ بوتان (لإزالة السوائل والهواء من الجوف الجنبي)

reproduction apparatus الجِهازُ التَّناسُلِيّ

respiratory apparatus (apparatus respiratorius) الجِهازُ التَّنَفُّسِيّ

sensory apparatus (organa sensuum) أَجْهِزَةُ الحِسّ (أَعْضاءُ الحِسّ)

sound conducting apparatus الجِهازُ المُوَصِّلُ للصَّوت

Soxhlet's apparatus جِهازُ سُوكْسليت (لاستخلاص المكونات الدهنية)

spindle apparatus الجِهازُ المِغْزَلِيّ

steadiness apparatus (ataxiagraph) جِهازُ التَّثْبيت (مِخْطاطُ الرَّنَح)

subneural apparatus الجِهازُ تَحْتَ العَصَب

sucker apparatus (sucker foot) الجِهازُ المِحْجَمِيّ (قَدَمٌ مِحْجَمِيَّة)

Tiselius apparatus جِهازُ تِيسيليُوس (جهاز للرحلان الكهربي للبروتينات)

urinary apparatus الجِهازُ البَوْلِيّ

urogenital apparatus (apparatus urogenitalis)

الجهازُ البَوليُّ التّناسُليّ

Van Slyke apparatus جِهازُ فان سلايك (لقياس الغازاتِ في الدَّم)

vasomotor apparatus الجهازُ المُحَرِّكُ للأوعِيَة

vestibular apparatus الجهازُ الدِّهْليزِيّ

vocal apparatus جِهازُ التَّصْويت

**append-** سابقة بمعنى **الزَّائِدَة أو اللّاحِقَة**

**appendage** **زائِدَة؛ لاحِقَة**

appendage of testis زائِدَةُ الخُصْيَة

appendage of ventricle of larynx (sacculus laryngis) لَاحِقَةُ البُطَينِ الحَنْجَرِيّ (الكُيَيسُ الحَنْجَرِيّ)

appendages of the eye لَواحِقُ العَين

appendages of the skin لَواحِقُ الجِلْد

**appende-** 1. سابقة بمعنى **اللّاحِقَة** 2. سابقة بمعنى **الزّائِدَة**

**appendi-** 1. سابقة بمعنى **الزّائِدَة** 2. **اللّاحِقَة**

**appendical, appendiceal** **زائِدِيّ**

**appendices** [sing. appendix] **زَوائِد** [ف: زائِدَة]

appendices epiploicae TA الزَّوائِدُ الثَّرْبِيَّة

appendices vesiculosae epoophorsae TA الزَّوائِدُ الحُوَيصَلِيَّةُ المَبَاضِيَّة

**appendico-** سابقة بمعنى **الزّائِدَة**

**appendicular** **زائِدِيّ**

appendicular artery الشِّرْيانُ الزّائِدِيّ

appendicular lobe الفَصُّ الزّائِدِيّ (الكَبِدِيّ)

appendicular lymph nodes العُقَدُ اللِّمفِيَّةُ الزّائِدِيَّة

appendicular muscles (limb muscles) عَضَلاتٌ طَرَفِيَّة

appendicular vein الوَريدُ الزّائِدِيّ

**appendiculo-ovarian ligament** **الرِّباطُ الزّائِدِيُّ المَبيضِيّ**

**appendix TA** [pl. appendices] **زائِدَة** [ج: زوائد]

appendix epididymidis TA زائِدَةُ البَرْبَخ

appendix fibrosa hepatis TA الزّائِدَةُ اللِّيفِيَّةُ للكَبِد

appendix of epididymis زائِدَةُ البَرْبَخ

appendix of ventricle of larynx (sacculus laryngis TA) زائِدَةُ البُطَينِ الحَنْجَرِيّ (الكُيَيسُ الحَنْجَرِيّ)

appendix testis TA زائِدَةُ الخُصْيَة

appendix ventriculi laryngis (sacculus laryngis TA) زائِدَةُ البُطَينِ الحَنْجَرِيّ (الكُيَيسُ الحَنْجَرِيّ)

appendix vermicularis, appendix vermiformis TA الزّائِدَةُ الدُّودِيَّة

**appetite center** **مَرْكَزُ الشَّهِيَّة**

**applied anatomy** **التَّشْرِيحُ التَّطْبِيقِيّ**

**appropriate technology** **التِّكْنُولُوجيا المُلائِمَة**

**apterous** **عَديمُ الجَناح**

**aqua** **ماء**

aqua oculi (aqueous humor) ماءُ العَين (الخِلْطُ المائِيّ)

aqua pericardii (pericardial fluid) سائِلُ التَّأمور

**aqueduct, aquaeductus** [pl. aqueductus] **مَسال** [ج: مَسالات]

aqueduct of cochlea مَسالُ القَوقَعَة

aqueduct of Cotunnius (aqueductus vestibuli) مَسالُ قُوتونيوس (المَسالُ الدِّهْليزِيّ)

aqueduct of Fallopius (canalis facialis) مَسَالُ فالُوب (نَفَقُ الوَجْهِيّ)

aqueduct of midbrain (aqueductus cerebri TA) مَسالُ الدِّماغِ المُتَوَسِّط (المَسالُ الدِّماغِيّ)

aqueduct of Sylvius (aqueductus cerebri) مَسالُ سِلْفِيُوس (المَسالُ الدِّماغِيّ)

aqueduct of the vestibule (aqueductus vestibuli TA) المَسالُ الدِّهْليزِيّ

aqueductus cerebri TA المَسالُ الدِّماغِيّ

aqueductus cochleae TA المَسالُ القَوقَعِيّ

aqueductus endolymphaticus مَسالُ اللِّمْفِ الباطِن

aqueductus vestibuli المَسالُ الدِّهْليزِيّ

**aqueous** **ماء**

aqueous chamber غُرْفَةُ الخِلْطِ المائِي

aqueous humor الخِلْطِ المائِيّ

aqueous veins أَورِدَةُ الخِلْطِ المائِيّ

**aquula** **مُوَيه**

**arachnoid** **عَنْكَبوتِيّ**

arachnoid canal (cisterna venae magnae cerebri) القَناةُ العَنْكَبُوتِيَّة (الصِّهْرِيجُ الوَرِيدِيُّ الكَبيرُ لِلدِّماغ)

arachnoid membrane (arachnoidea) الغِشاءُ العَنْكَبوتِيّ (العَنْكَبوتِيَّة)

arachnoid of brain (arachnoideae mater encephali TA) عَنْكَبوتِيَّةُ الدِّماغ

arachnoid sheath الغِمْدُ العَنْكَبوتِيّ

arachnoid space الحَيِّزُ العَنْكَبوتِيّ

arachnoid trabeculae تَرابيقُ العَنْكَبوتِيَّة

arachnoid villi زُغاباتٌ عَنْكَبوتِيَّة

**arachnoidal** **عَنْكَبوتِيّ**

arachnoidal granulations تَحَبُّباتُ العَنْكَبوتِيَّة

**arachnoidea TA** **العَنْكَبوتِيَّة**

arachnoidea encephali TA عَنْكَبوتِيَّةُ الدِّماغ

arachnoidea spinalis TA عَنْكَبوتِيَّةُ النُّخاع

**Arantius' ligament** (ligamentum venosum) **رِباط أرانتيوس** (الرِّباطُ الوَريدِيّ)

**arbor TA** [pl. arbores] **شَجَرَة**

arbor bronchialis TA شَجَرَةُ القَصَبات [ج: أشْجار]

arbor vitae cerebelli TA شَجَرَةُ الحَياةِ المُخَيخِيَّة

arbor vitae uteri (plicae palmatae TA) شَجَرَةُ الحَياةِ الرَّحِمِيَّة (الثَّنَياتُ السَّعَفِيَّة)

**arboreal** **شَجَرِيّ**

**arbores** [sing. arbor] **أشْجار** [ف: شَجَرَة]

**arborescent white substance of cerebellum** **المادَّةُ المُخَيخِيَّةُ المُتَشَجِّرَةُ البَيضاء**

**arboroid** **مُتَشَجِّر؛ شَجَرانِيّ**

**arc** **قَوس**

arc form قَوسِيُّ الشَّكل

**arcate** **مُقَوَّس**

**arch** **قَوس** [ج: أقْواس]

abdominothoracic arch قَوسٌ بَطْنِيَّةٌ صَدْرِيَّة

alveolar arch قَوسٌ سِنْخِيَّة

anastomotic arch قَوسٌ تَفاغُرِيَّة (لِلأوعِيَة)

anterior arch of atlas القَوسُ الأمامِيَّةُ لِلفَهْقَة

anterior carpal arch القَوسُ الأمامِيَّةُ لِلرُّسغ

anterior palatine arch القَوسُ الأمامِيَّةُ لِلحَنَك

anterior palatine arch (arcus palatoglossus TA) القَوسُ الحَنَكِيَّةُ الأمامِيَّة (القَوسُ الحَنَكِيَّةُ اللِّسانِيَّة)

aortic arches أقْواسٌ أبْهَرِيَّة

arch bridge جِسْرٌ قَوسِيّ

arch of aorta قَوسُ الأبْهَر

arch of cricoid cartilage قَوسُ الغُضْروفِ الحِلْقِيّ

arch of pelvis قَوسُ الحَوض

arch of pubis قَوسُ العانَة

arch of ribs (arcus costalis) قَوسُ الأضْلاع

arch of vertebra (arcus vertebrae TA) القَوسُ الفِقْرِيَّة

arches of Corti أقْواسُ كُورْتِي (في الأُذُن)

arches of foot قَوسا القَدَم

arterial arches of kidney الأقْواسُ الشِّرْيانِيَّةُ لِلكُلْيَة

axillary arch القَوسُ الإبْطِيَّة

basal arch القَوسُ القاعِدِيَّة [أسنان]

branchial arches أقْواسٌ خَيشومِيَّة

cervical arch (branchial arch) القَوسُ الرَّقَبِيَّة (قَوسٌ خَيْشُومِيَّة)

costal arch قَوسُ الضِّلْع

crural arch (ligamentum inguinale) القَوسُ الفَخِذِيَّة (الرِّباطُ الأُرْبِيّ)

deep crural arch القَوسُ الفَخِذِيَّةُ العَميقَة

deep palmar arch القَوسُ الرَّاحِيَّةُ العَميقَة

deep palmar arterial arch (arcus palmaris profundus TA) القَوسُ الشِّرْيانِيَّةُ الرَّاحِيَّةُ العَميقَة

deep palmar venous arch (arcus venosus palmaris profundus TA) القَوسُ الرَّاحِيَّةُ الوَريدِيَّةُ العَميقَة

deep plantar arch القَوسُ الأخْمَصِيَّةُ العَميقَة

deep volar venous arch (arcus venosus palmaris profundus TA) القَوسُ الرَّاحِيَّةُ الوَريدِيَّةُ العَميقَة

dental arch قَوسُ الأسْنان

digital venous arches الأقْواسُ الوَريدِيَّةُ لِلأصابع

dorsal arch of wrist, dorsal carpal arch القَوسُ الظَّهْرانِيَّةُ لِلرُّسْغ

dorsal carpal arch القَوسُ الظَّهْرانِيَّةُ لِلرُّسْغ

dorsal venous arch of foot (arcus venosus dorsalis pedis TA) القَوسُ الوَريدِيَّةُ لِظَهْرِ القَدَم

Langer's axillary arch (axillary arch) القَوسُ الإبْطِيَّةُ بحَسَبِ لانغر

lateral lumbocostal arch of Haller (ligamentum arcuatum laterale) القَوسُ الضِّلْعِيَّةُ القَطَنِيَّةُ الوَحْشِيَّةُ لِهالَر (الرِّباطُ المُقَوَّسُ الوَحْشِيّ)

lingual arch القَوسُ اللِّسانِيَّة [أسنان]

longitudinal arch of foot (arcus pedis longitudinalis TA) القَوسُ الطُّولانِيَّةُ للقَدَم

lumbocostal arch of diaphragm (ligamentum arcuatum mediale TA) القَوسُ القَطَنِيَّةُ الضِّلْعِيَّةُ الغائِرَةُ لِلْحِجاب (الرِّباطُ المُقَوَّسُ الإنْسِيّ)

malar arch (arcus zygomaticus TA) القَوسُ الوَجْنِيَّة

mandibular arch (1. first branchial arch 2. arcus dentalis inferior) قَوسُ الفَكِّ السُّفْلِيِّ (1. القَوسُ الخَيْشُومِيَّةُ الأُوْلَى 2. القَوسُ السِّنِّيَّةُ السُّفْلِيَّة)

maxillary arch (1. palatal arch 2. arcus dentalis superior) قَوسُ الفَكِّ العُلْوِيِّ (1. القَوسُ الحَنَكِيَّةُ 2. القَوسُ السِّنِّيَّة)

medial lumbocostal arch of Haller (ligamentum arcuatum mediale) القَوسُ الضِّلْعِيَّةُ القَطَنِيَّةُ الإنْسِيَّةُ لِهالَر (الرِّباطُ المُقَوَّسُ الإنْسِيّ)

nasal arch القَوسُ الأَنْفِيَّة

neural arch of vertebra (arcus vertebrae TA) القَوسُ العَصَبِيَّةُ للفِقْرَة (قَوسٌ فِقْرِيَّة)

open pubic arch قَوسٌ عانِيَّةٌ مَفْتوحَة

oral arch (palatal arch) قَوسٌ فَمَوِيَّة (القَوسُ الحَنَكِيَّة)

orbital arch of frontal bone (margo supraorbitalis ossis frontalis TA) القَوسُ الحَجاجِيَّةُ للعَظْمِ الجَبْهِيّ (الحافَةُ فَوقَ الحَجاجِيَّةِ لِلعَظْمِ الجَبْهِيّ)

palatal arch القَوسُ الحَنَكِيَّة

palatoglossal arch (arcus palatoglossus) القَوسُ الحَنَكِيَّةُ اللِّسانِيَّة

palatomaxillary arch (palatal arch) القَوسُ الحَنَكِيَّةُ الفَكِّيَّةُ العُلْوِيَّةُ (القَوسُ الحَنَكِيَّة)

palatopharyngeal arch (arcus palatopharyngeus TA) القَوسُ الحَنَكِيَّةُ البُلْعومِيَّة

double aortic arch قَوسُ الأَبْهَرِ المُزْدَوِجَة

epiphyseal arch 1. القَوسُ الصَّنَوبَرِيَّة [جَنين] 2. القَوسُ المُشاشِيَّة

expansion arch قَوسُ التَّوسيع [أسنان]

external diaphragmatic arch (ligamentum arcuatum laterale) القَوسُ الحِجابِيَّةُ الظَّاهِرَة (الرِّباطُ المُقَوَّسُ الوَحْشِيّ)

external lumbocostal arch of diaphragm (ligamentum arcuatum laterale TA) القَوسُ القَطَنِيَّةُ الضِّلْعِيَّةُ الظَّاهِرَةُ للحِجاب (الرِّباطُ المُقَوَّسُ الوَحْشِيّ)

external tendinous arch of diaphragm (ligamentum arcuatus laterale TA) القَوسُ الوَتَرِيَّةُ الظَّاهِرَةُ للحِجاب (الرِّباطُ المُقَوَّسُ الوَحْشِيّ)

fibrous arch of soleus muscle (arcus tendineus musculi solei TA) القَوسُ اللِّيفِيَّةُ للعَضَلَةِ النَّعْلِيَّة (قَوسُ وَتَرِ العَضَلَةِ النَّعْلِيَّة)

glossopalatine arch (arcus palatoglossus TA) القَوسُ الحَنَكِيَّةُ اللِّسانِيَّة

Gothic arch القَوسُ القوطِيَّة (في الفَكِّ العُلْوِيّ)

Haller's arches أَقْواسُ هالَر (في العَضَلَةِ القَطَنِيَّة)

hemal arch قَوسٌ دَمَوِيَّة (عند الحيوانات)

high labial arch قَوسٌ شَفَوِيَّةٌ عالِيَة [أسنان]

hyoid arch القَوسُ اللامِيَّة [جنين]

hyomandibular arch القَوسُ اللامِيَّةُ الفَكِّيَّة

hyothyroid arch القَوسُ اللامِيَّةُ الدَّرَقِيَّة

inferior dental arch قَوسُ الأَسْنانِ السُّفْلِيَّة

inferior palpebral arch (arcus palpebralis inferior TA) قَوسُ الجَفْنِ السُّفْلِيّ

internal diaphragmatic arch (ligamentum arcuatum mediale) القَوسُ الحِجابِيَّةُ الغائِرَة (الرِّباطُ المُقَوَّسُ الإنْسِيّ)

internal tendinous arch of diaphragm (ligamentum arcuatus mediale TA) القَوسُ الوَتَرِيَّةُ الغائِرَةُ للحِجاب (الرِّباطُ المُقَوَّسُ الإنْسِيّ)

ischiopubic arch القَوسُ الإسْكِيَّةُ العانِيَّة

jugular venous arch القَوسُ الوَرِيدِيَّةُ الوِداجِيَّة

labial arch قَوسٌ شَفَوِيَّة [أسنان]

paraphyseal arch قَوسٌ أُنْشُوطِيَّة [جنين]

parieto-occipital arch القَوسُ الجِدارِيَّةُ القَذالِيَّة

passive lingual arch قَوسٌ لِسانِيَّةٌ لافاعِلَة [أسنان]

pharyngeal arches (branchial archs) الأَقْواسُ البُلْعومِيَّة (الأَقْواسُ الخَيْشومِيَّة)

pharyngoepiglottic arch (arcus palatopharyngeus TA) قَوسٌ بُلْعومِيَّةٌ لِسانَ مِزْمارِيَّة (القَوسُ الحَنَكِيَّةُ البُلْعومِيَّة)

pharyngopalatine arch (arcus palatopharyngeus TA) القَوسُ الحَنَكِيَّةُ البُلْعومِيَّة

plantar arch القَوسُ الأَخْمَصِيَّة

plantar arterial arch (arcus plantaris profundus TA) القَوْسُ الشِّرْيانِيَّةُ الأَخْمَصِيَّةُ (القَوسُ الأَخْمَصِيَّةُ العَميقَة)

plantar venous arch (arcus venosus plantaris TA) القَوسُ الوَريدِيَّةُ الأَخْمَصِيَّة

popliteal arch (ligamentum popliteum arcuatum TA) القَوسُ المَأبِضِيَّة (الرِّباطُ المَأبِضِيُّ المُقَوَّس)

postaural arches (branchial archs) الأَقْواسُ خَلْفَ الأُذُنِيَّة (الأَقْواسُ الخَيْشومِيَّةُ)

posterior arch of atlas (arcus posterior atlantis) القَوسُ الخَلْفِيَّةُ للفَهْقَة

posterior arch of vertebra القَوسُ الخَلْفِيَّةُ للفِقْرَة

posterior carpal arch قَوسُ الرُّسْغِ الخَلْفِيَّة

posterior palatine arch (arcus palatopharyngeus TA) القَوسُ الحَنَكِيَّةُ الخَلْفِيَّة (القَوسُ الحَنَكِيَّةُ البُلْعومِيَّة)

pubic arch (arcus pubicus) القَوسُ العانِيَّة

pulmonary arches الأَقْواسُ الرِّئَوِيَّة

removable lingual arch قَوسٌ لِسانِيَّةٌ سَهْلَةُ النَّزع [أسنان]

residual dental arch قَوسٌ سِنِّيَّةٌ مُتَبَقِّيَة [أسنان]

ribbon arch قَوسٌ شَريطِيَّة

right aortic arch القَوسُ الأَبْهَرِيَّةُ اليُمْنَى

Riolan's arch قَوسُ رِيُولان (قَوسُ مَساريقِ القولونِ المُسْتَعْرِض)

saddle arch, saddle-shaped arch قَوسٌ سَرْجِيَّةُ الشَّكْل (في الحَنَك)

Salus' arch قَوسُ سالَس (قَوسُ وَريدِ الشَّبَكِيَّةِ عِنْدَ عُبورِهِ فَوقَ شِرْيانِها)

Shenton's arch قَوسُ شِنْتون (في الصورة الشعاعية لمفصل الورك)

span bridge arch قَوْسُ الجِسْرِ الثّابِت

stationary lingual arch قَوسٌ لِسانِيَّةٌ مُسْتَقِرَّة [أسنان]

subpubic arch (angulus subpubicus TA) القَوسُ تَحْتَ العانِيَّة (الزّاوِيَةُ العانِيَّةُ التَّحْتانِيَّة)

superciliary arch (arcus superciliaris TA) القَوسُ الحاجِبِيَّة

superficial femoral arch (ligamentum inguinale TA) القَوسُ الفَخِذِيَّةُ السَّطْحِيَّة (الرِّباطُ الأُرْبِيّ)

superficial palmar arterial arch (arcus palmaris superficialis TA) القَوسُ الشِّرْيانِيَّةُ الرّاحِيَّةُ السَّطْحِيَّة

superficial palmar venous arch, superficial volar venous arch (arcus venosus palmaris superficialis TA) القَوسُ الرّاحِيَّةُ الوَريدِيَّةُ السَّطْحِيَّة

superior dental arch قَوسُ الأَسْنانِ العُلْوِيَّة [أسنان]

superior palpebral arch (arcus palpebralis superior TA) قَوسُ الجَفْنِ العُلْوِيّ

supraorbital arch of frontal bone (margo supraorbitalis ossis frontalis TA) القَوسُ فَوقَ الحَجاجِيَّة للعَظْمِ الجَبْهِيّ (الحافَةُ فَوقَ الحَجاجِيَّة لِلعَظْمِ الجَبْهِيّ)

tapering arch قَوسٌ مَبْرِيَّة [أسنان]

tarsal arch (arcus palpebralis inferior TA) قَوسُ تُرْسِ الجَفْن (قَوسُ الجَفْنِ السُّفْلِيّ)

tendinous arch (arcus tendineus) قَوسٌ وَتَرِيَّة

tendinous arch of levator ani muscle (arcus tendineus musculi levatoris ani TA) قَوسُ وَتَرِ العَضَلَةِ الرافِعَةِ للشَّرَج

tendinous arch of lumbodorsal fascia (ligamentum lumbosacralis TA) القَوسُ الوَتَرِيَّةُ لِلُّفافَةِ الظَّهْرِيَّةِ القَطَنِيَّة (الرِّباطُ القَطَنِيُّ العَجُزِيّ)

tendinous arch of pelvic fascia (arcus tendineus fasciae pelvis TA) القَوسُ الوَتَرِيَّةُ لِلُّفافَةِ الحَوضِيَّة (قَوسُ وَتَرِ اللُّفافَةِ الحَوضِيَّة)

tendinous arch of soleus muscle (arcus tendineus musculi solei) قَوسُ وَتَرِ العَضَلَةِ النَّعْلِيَّة
thyrohyoid arch القَوسُ الدَرَقِيَّةُ اللامِيَّة
transverse arch of foot (arcus pedis transversalis TA) القَوسُ المُسْتَعْرِضَةُ للقَدَم
Treitz's arch قَوسُ ترايتز (بين الشريان القولوني العلوي والوريد المساريقي السفلي)
V-shaped arch قَوسٌ بشَكلِ V [أسنان]
venous arches of kidney (venae arcuatae renis TA) الأَقْواسُ الوَرِيدِيَّةُ للكُلْيَةِ (الأَوردَةُ المُقَوَّسَةُ للكُلْيَةِ)
vertebral arch القَوسُ الفِقْرِيَّة
visceral arches (branchial archs) الأَقْواسُ الحَشَوِيَّة (الأَقْواسُ الخَيْشُومِيَّةُ)
wire arch قَوسٌ سِلْكِيَّة [أسنان]
Zimmermann's arch قَوسُ زيمَرْمان (شريان رديمي في الجنين)
zygomatic arch (arcus zygomaticus TA) القَوسُ الوَجْنِيَّة.

**arch-** سابقة بمعنى **بِدائِيٌّ؛ عَتِيقٌ؛ عَرِيقٌ**
**archiform fibers** (fibrae intercruralis) **أَلْيافٌ قَوسِيَّةُ الشَّكْل** (الأَلْيافُ بَينَ السُّوَيقات)
**archinephric canal** (pronephric duct) **القَناةُ الكُلْوِيَّةُ البِدائِيَّة** (قَناةُ سَلِيفَةِ الكُلْوَة)
**archo-** سابقة بمعنى **المُسْتَقِيم**
**arciform** (arcuate) **قَوسِيُّ الشَّكْل؛ مُقَوَّس**
arciform veins (arcuate veins of kidney) الأَورِدَةُ المُقَوَّسَةُ (الأَورِدَةُ المُقَوَّسَةُ الكُلْوِيَّة)
**arctation** **تَضَيُّق**
**arcual** **قَوسِيّ**
**arcuate** **قَوسِيٌّ؛ مُقَوَّس**
arcuate arteries of kidney الشَّرايِينُ القَوسِيَّةُ الكُلْوِيَّة
arcuate artery شِرْيانٌ قَوسِيّ (في الكلية)
arcuate artery of foot الشِّرْيانُ القَوسِيُّ القَدَمِيّ
arcuate crest of arytenoid cartilage العُرْفُ المُقَوَّسُ للغُضْروفِ الطَّرْجِهالِيّ
arcuate eminence (eminentia arcuata TA) البارِزَةُ المُقَوَّسَة
arcuate fibers of cerebrum أَلْيافُ المُخِّ المُقَوَّسَة
arcuate ligament of knee الرِّباطُ المُقَوَّسُ للرُّكْبَة
arcuate ligaments (ligamenta flava) الأَرْبِطَةُ المُقَوَّسَة (الأَرْبِطَةُ الصَّفْراء)
arcuate line of ilium الخَطُّ المُقَوَّسُ للعَظْمِ الحَرْقَفِيّ
arcuate line of pelvis (linea terminalis pelvis) الخَطُّ المُقَوَّسُ للحَوض (الخَطُّ الانْتِهائِيُّ الحَوْضِيّ)
arcuate line of sheath of rectus abdominis muscle الخَطُّ المُقَوَّسُ لغِمْدِ العَضَلَةِ المُسْتَقِيمَةِ البَطْنِيَّة
arcuate suture (sutura coronalis) الدَّرْزُ المُقَوَّس (الدَّرْزُ الإِكْليلِيّ)
arcuate zone المِنْطَقَةُ المُقَوَّسَة (قَناةُ كورتي)
**arcuation** **تَقَوُّس**
**arcus TA** [pl. arcus] **قَوس** [ج: أَقْواس]
arcus alveolaris mandibulae TA القَوسُ السِّنْخِيَّةُ للفَكِّ السُّفْلِيّ
arcus alveolaris maxillae TA القَوسُ السِّنْخِيَّةُ للفَكِّ العُلْوِيّ
arcus anterior atlantis TA القَوسُ الأَمامِيَّةُ للفَهْقَة
arcus aortae TA قَوسُ الأَبْهَر
arcus cartilaginis cricoideae TA قَوسُ الغُضْروفِ الحِلْقِيّ
arcus dentalis TA قَوسُ الأَسْنان
arcus dentalis inferior TA قَوسُ الأَسْنانِ السُّفْلِيَّة
arcus dentalis superior TA قَوسُ الأَسْنانِ العُلْوِيَّة
arcus dorsalis pedis (arteria arcuata pedis) قَوسُ ظَهْرِ القَدَم (الشِّرْيانُ القَوسِيُّ القَدَمِيّ)
arcus ductus thoracici قَوسُ القَناةِ الصَّدْرِيَّة
arcus iliopectineus TA القَوسُ الحَرْقَفِيَّةُ العانِيَّة
arcus lumbocostalis lateralis (ligamentum arcuatum laterale) القَوسُ القَطَنِيَّةُ الضِّلْعِيَّةُ الوَحْشِيَّة (الرِّباطُ المُقَوَّسُ الوَحْشِيّ)
arcus lumbocostalis medialis (ligamentum arcuatum mediale) القَوسُ القَطَنِيَّةُ الضِّلْعِيَّةُ الإِنْسِيَّة (الرِّباطُ المُقَوَّسُ الإِنْسِيّ)

arcus palatini قوسٌ حَنَكِيَّة
arcus palatoglossus TA القَوسُ الحَنَكِيَّةُ اللِّسانِيَّة
arcus palatopharyngeus TA القَوسُ الحَنَكِيَّةُ البُلْعُومِيَّة
arcus palmaris profundus TA القَوسُ الرَّاحِيَّةُ العَمِيقَة
arcus palmaris superficialis TA القَوسُ الرَّاحِيَّةُ السَّطْحِيَّة
arcus palpebrales الأَقْواسُ الجَفْنِيَّة
arcus palpebralis inferior TA القَوسُ الجَفْنِيَّةُ السُّفْلِيَّة
arcus palpebralis superior TA القَوسُ الجَفْنِيَّةُ العُلْوِيَّة
arcus parieto-occipitalis القَوسُ الجِدارِيَّةُ القَذالِيَّة
arcus pedis longitudinalis TA القَوسُ الطُّولانِيَّةُ للقَدَم
arcus pedis transversalis TA القَوسُ المُسْتَعْرِضَةُ للقَدَم
arcus plantaris TA القَوسُ الأَخْمَصِيَّة
arcus plantaris profundus TA القَوسُ الأَخْمَصِيَّةُ العَمِيقَة
arcus posterior atlantis TA القَوْسُ الخَلْفِيَّةُ للفَهْقَة
arcus pubicus TA, arcus pubis TA قَوسُ العانَة
arcus superciliaris TA قَوسُ الحاجِب
arcus tendineus fasciae pelvis TA قَوسُ وَتَرِ اللِّفافَةِ الحَوضِيَّة
arcus tendineus musculi levatoris ani TA قَوسُ وَتَرِ العَضَلَةِ الرَّافِعَةِ للشَّرج
arcus tendineus musculi solei TA قَوسُ وَتَرِ العَضَلَةِ النَّعْلِيَّة
arcus tendineus TA قَوسٌ وَتَرِيَّة
arcus venae azygous TA قَوسُ الوَرِيدِ الفَرْد
arcus venosi digitales القَوسُ الوَرِيدِيَّةُ للأَصابِع
arcus venosus dorsalis pedis TA القَوسُ الوَرِيدِيَّةُ لِظَهْرِ القَدَم
arcus venosus jugularis TA قَوسُ الوَرِيدِ الوِداجِيّ
arcus venosus palmaris profundus TA القَوسُ الرَّاحِيَّةُ الوَرِيدِيَّةُ العَمِيقَة
arcus venosus palmaris superficialis TA القَوسُ الرَّاحِيَّةُ الوَرِيدِيَّةُ السَّطْحِيَّة
arcus venosus plantaris TA القَوسُ الوَرِيدِيَّةُ الأَخْمَصِيَّة
arcus vertebrae TA القَوسُ الفِقْرِيَّة
arcus zygomaticus TA القَوسُ الوَجْنِيَّة

**area TA** [pl. arae] **بَاحَة** [ج: باحات]
acoustic area (area acustica) البَاحَةُ السَّمْعِيَّة
alisphenoid area بَاحَةُ جَناحِ الوَتَدِيّ
anterior hypothalamic area بَاحَةُ الوِطاءِ الأَمامِيَّة
aortic area بَاحَةٌ أَبْهَرِيَّة
apical area بَاحَةٌ قِمِّيَّة [أسنان]
area celsi (alopecia areata) بَاحَةٌ سِلْزِيَّة (ثَعْلَبَةٌ بُقَعِيَّة)
area centralis البَاحَةُ المَرْكَزِيَّة (في شَبَكِيَّةِ العَين)
area choroidea بَاحَةٌ مَشِيمانِيَّة (في دِماغِ الجَنين)
area cochleae TA البَاحَةُ القَوقَعِيَّة
area cribrosa media (area vestibularis inferior) البَاحَةُ المِصْفَوِيَّةُ الإِنْسِيَّة (البَاحَةُ الدِّهْلِيزِيَّة السُّفْلِيَّة)
area cribrosa papillae renalis TA البَاحَةُ المِصْفَوِيَّةُ للحُلَيماتِ الكُلْوِيَّة
area cribrosa superior (area vestibularis superior) البَاحَةُ المِصْفَوِيَّةُ العُلْوِيَّة (البَاحَةُ الدِّهْلِيزِيَّة العُلْوِيَّة)
area hypoglossi البَاحَةُ تَحْتَ اللِّسان [أسنان]
area hypothalamic dorsalis (regio hypothalamica dorsalis TA) بَاحَةُ الوِطاءِ الظَّهْرانِيَّة (المَنْطِقَةُ الظَّهْرانِيَّةُ لِلوِطاء)
area intercondylaris anterior tibiae TA البَاحَةُ بَينَ لُقْمَتَي الظُّنْبوبِ الأَمامِيَّتَين
area intercondylaris posterior tibiae TA البَاحَةُ بَينَ لُقْمَتَي الظُّنْبوبِ الخَلْفِيَّتَين
area martegiani بَاحَةُ مارتيجاني (في شَبَكِيَّةِ العَين)
area medullovasculosa البَاحَةُ النُّخاعِيَّةُ الوِعائِيَّة
area nervi facialis TA بَاحَةُ العَصَبِ الوَجْهِيّ
area nuda hepatis TA البَاحَةُ العارِيَةُ للكَبِد
area of critical definition بَاحَةُ الوُضُوحِ الحَدِّيِّ للصورَة
area of facial nerve (area nervi facialis) بَاحَةُ العَصَبِ الوَجْهِيّ
area opaca البَاحَةُ المُعْتِمَة (في جَنِينِ الدُّجاج)

area parolfactoria (Brocae) بَاحَةُ بروكا حَولَ الشَّمِّيَّة
area pellucida البَاحَةُ الصَّافِيَة (عِنْدَ الجَنين)
area perforata البَاحَةُ المُثَقَّبَة
area postrema البَاحَةُ المُنْخَفِضَة
area striata (striate cortex) بَاحَةٌ مُخَطَّطِيَّة (القِشْرَةُ المُخَطَّطَة)
area subcallosa TA (subcallosal area) البَاحَةُ تَحْتَ الثَّفَنِيَّة
area vasculosa البَاحَةُ الوِعائِيَّة [جنين]
area vestibularis TA بَاحَةٌ دِهْليزِيَّة
area vestibularis inferior TA البَاحَةُ الدِّهْليزِيَّةُ السُّفْلِيَّة
area vestibularis superior TA البَاحَةُ الدِّهْليزِيَّةُ العُلْوِيَّة
area vitellina بَاحَةٌ مُحِّيَّة [جنين]
areae gastricae البَاحاتُ المَعِدِيَّة
association areas بَاحاتٌ تَرابُطِيَّة (في قِشْرَةِ الدِّماغ)
asthmagenic area بَاحَةٌ مُوَلِّدَةٌ للرَّبْو
auditory area البَاحَةُ السَّمْعِيَّة
auditory cortical area البَاحَةُ السَّمْعِيَّةُ القِشْرِيَّة
auditory psychic area البَاحَةُ السَّمْعِيَّةُ النَّفْسِيَّة
axial area بَاحَةٌ مِحْوَرِيَّة
Bamberger's area بَاحَةُ بَامْبِرْغِر (أَصَمِّيَّةٌ قَلْبِيَّةٌ في الأَوراب الصَّدْرِيَّةِ اليُسْرَى)
bare area of liver البَاحَةُ العارِيَةُ للكَبِد
basal seat area بَاحَةُ المَقْعَدِ الأَساسِيّ [أسنان]
Betz cell area (motor area) بَاحَةُ خَلايا بِيتْز (باحَةٌ حَرَكِيَّة)
Broca's motor speech area بَاحَةُ بروكا الكَلامِيَّةُ الحَرَكِيَّة
Broca's parolfactory area (area subcallosa) البَاحَةُ المُجاوِرَةُ للباحَةِ الشَّمِّيَّةِ بحَسب بروكا (البَاحَةُ تَحْتَ الثَّفَنِيَّة)
Brodmann's areas بَاحاتُ بِرُودْمان (في قِشْرَةِ المُخّ)
central speech area بَاحَةُ الكَلامِ المَرْكَزِيَّة
cingulate area بَاحَةُ التَّلْفِيفِ الحِزامِيّ
cochlear area of internal acoustic meatus (area cochleae TA) البَاحَةُ القَوقَعِيَّةُ لِصِماخِ السَّمعِ الباطِن (البَاحَةُ القَوقَعِيَّة)
Cohnheim's areas بَاحاتُ كُونْهايم (في الأَلْيافِ العَضَلِيَّة)
contact area بَاحَةُ التَّماسّ [أسنان]
cortical area بَاحَةٌ قِشْرِيَّة
cortical gustatory area البَاحَةُ القِشْرِيَّةُ الذَّوقِيَّة
cribriform area of renal papilla (area cribrosa papillae renalis TA) البَاحَةُ الغِرْبالِيَّةُ للحُلَيماتِ الكُلْوِيَّة
denture-bearing area بَاحَةُ حَمْلِ البِدْلَةِ السِّنِّيَّة [أسنان]
denture-supporting area بَاحَةُ سَنْدِ البِدْلَةِ السِّنِّيَّة [أسنان]
denture foundation area بَاحَةُ قاعِدَةِ البِدْلَةِ السِّنِّيَّة [أسنان]
depressor area بَاحَةٌ خافِضَة
dermatomic area (dermatome) بَاحَةُ قَطّاعٍ جِلْدِيّ
embryonic area (embryonic disk) بَاحَةٌ مُضْغِيَّة (قُرْصٌ مُضْغِيّ)
excitable area بَاحَةٌ مُسْتَثارَة
excitomotor area بَاحَةُ اسْتِثارَةٍ حَرَكِيَّة
extrapyramidal motor area البَاحَةُ الحَرَكِيَّةُ خارِجَ الهَرَمِيَّة
eye area بَاحَةُ العَين
frontal area البَاحَةُ الجَبْهِيَّة
fronto-orbital area (prefrontal area) البَاحَةُ الجَبْهِيَّةُ الحَجاجِيَّة (البَاحَةُ أَمامَ الجَبْهِيَّة)
gastric areas البَاحاتُ المَعِدِيَّة
genital areas بَاحاتٌ تَناسُلِيَّة
germinal area بَاحَةٌ إِنْتاشِيَّة [جنين]
glove area بَاحَةُ القُفّاز
gustatory area بَاحَةُ الذَّوق
impression area بَاحَةُ الطَّبْعَةِ السِّنِّيَّة [أسنان]
inferior vestibular area of internal acoustic meatus (area vestibularis inferior TA) البَاحَةُ الدِّهْليزِيَّةُ السُّفْلِيَّةُ لِصِماخِ السَّمعِ البَاطِن (البَاحَةُ الدِّهْليزِيَّةُ السُّفْلِيَّة)
insular area بَاحَةُ الجَزيرَة
intercondylar areas of tibia البَاحَتانِ بَينَ لُقْمَتَي

الظُّنبوب

interglobular areas الباحاتُ بَينَ الكُرَيَّاتِ الكِلْسِيَّة [أسنان]

intermediate hypothalamic area بَاحَةُ الوطاءِ الوُسْطَى

Kiesselbach's area بَاحَةُ كِيسِلْباخ (في حاجِزِ الأنف)

Laimer-Haeckerman area بَاحَةُ لِيمر-هيكرْمان (في البلعوم السُّفليّ وأعلى المَريء)

language area بَاحَةُ اللُّغَة

macular area بَاحَةُ البُقْعَة (في شَبَكِيَّةِ العَين)

mesobranchial area الباحَةُ الخَيْشُومِيَّةُ الوُسْطَى

mirror area بَاحَةٌ مِرْآتِيَّة (في عَدَسَةِ العَين)

mitral area بَاحَةُ المِتْرالِيّ

motor area الباحَةُ الحَرَكِيَّة

motor speech area بَاحَةُ الكَلام الحَرَكِيَّة

olfactory area الباحَةُ الشَّمِّيَّة

Panum's areas بَاحاتُ بانوم (في شَبَكِيَّةِ العَين)

parapyramidal area الباحَةُ المُجَاوِرَةُ لِلهَرَمِيَّة

parastriate area الباحَةُ المُجَاوِرَةُ لِلقِشْرَةِ المُخَطَّطَة

pear-shaped area الباحَةُ الكُمَّثْرِيَّةُ الشَّكْل

peristriate area الباحَةُ حَولَ القِشْرَةِ المُخَطَّطَة

peritonsillar area الباحَةُ حَولَ اللَّوزِيَّة

piriform area الباحَةُ الكُمَّثْرِيَّة

post-dam area بَاحَةُ السَّدِّ الخَلْفِيّ

postcentral area الباحَةُ التَّالِيَةُ لِلتَّلَم المَرْكَزِيّ

posterior hypothalamic area الباحَةُ الوِطائِيَّةُ الخَلْفِيَّة

posterior palatal seal area (post dam area) بَاحَةُ خِتامِ الحَنَك (باحَةُ السَّدِّ الخَلْفِيّ)

postrolandic area الباحَةُ خَلْفَ الرُّولانْدِيَّة

precentral area الباحَةُ أمامَ التَّلَم المَرْكَزِيّ

precommissural area الباحَةُ أمامَ الصِّوار

prefrontal area الباحَةُ أمامَ الفَصِّ الجَبْهِيّ

premotor area الباحَةُ أمامَ القِشْرَةِ الحَرَكِيَّة

preoptic area الباحَةُ أمامَ البَصَرِيَّة

prepiriform area الباحَةُ أمامَ الكُمَّثْرِيَّة

pressor area البَاحَةُ الرَّافِعَةُ لِلضَّغْط

pressoreceptive area بَاحَةُ مُسْتَقْبِلاتِ الضَّغْط

pressure area بَاحَةُ الانْضِغَاط

prestriate area الباحَةُ أمامَ القِشْرَةِ المَخَطَّطَة

pretectal area الباحَةُ أمامَ السَّقْفِيَّة

primary areas بَاحاتٌ أوَّلِيَّة

primary auditory area الباحَةُ السَّمْعِيَّةُ الأوَّلِيَّة

primary receptive area بَاحَةٌ اسْتِقْبالِيَّةٌ أوَّلِيَّة

primary visual area الباحَةُ البَصَرِيَّةُ الأوَّلِيَّة

projection areas بَاحاتٌ إسْقاطِيَّة

psychomotor area الباحَةُ الحَرَكِيَّةُ النَّفْسِيَّة

pulmonary area بَاحَةٌ رِئَوِيَّة

pyramidal area البَاحَةُ الهَرَمِيَّة

pyriform area (piriform area) الباحَةُ الكُمَّثْرِيَّة

receptive area بَاحَةٌ اسْتِقْبالِيَّة

relief area بَاحَةُ التَّفْرِيج [أسنان]

rest area بَاحَةُ الاسْتِقْرار [أسنان]

retromylohyoid area الباحَةُ خَلْفَ العَضَلَةِ الضِّرْسِيَّةِ اللامِيَّة

rolandic area (motor area) الباحَةُ الرولاندية (الباحَةُ الحَرَكِيَّة)

rugae area بَاحَةُ الغُضون (في الحَنَك)

saddle area الباحَةُ السَّرْجِيَّة [أسنان]

secondary auditory area الباحَةُ السَّمْعِيَّةُ الثَّانَوِيَّة

secondary visual area الباحَةُ البَصَرِيَّةُ الثَّانَوِيَّة

sensorimotor area الباحَةُ الحِسِّيَّةُ الحَرَكِيَّة

sensory area بَاحَةٌ حِسِّيَّة

septal area بَاحَةٌ حاجِزِيَّة

silent area بَاحَةٌ صامِتَة

smoke controlled area بَاحَةُ مُرَاقَبَةِ الدُّخان

somatic sensory area, somatosensory area, somesthetic area بَاحَةُ الإحْساسِ بالجَسَد

sponge area بَاحَةٌ إسْفَنْجِيَّة

stress-bearing area بَاحَةٌ مُلاقِيَةٌ لِلإجْهاد [أسنان]

stress-supporting area بَاحَةٌ سانِدَةٌ لِلإجهاد

strip area بَاحَةُ الشَّرِيط

superior vestibular area of internal acoustic

meatus (area vestibularis superior TA) الباحَةُ الدِّهْليزيَّةُ العُلْوِيَّةُ لِصِماخِ السَّمَعِ الغَائِرِ (الباحَةُ الدِّهْليزيَّةُ العُلْويّة)
supplementary areas بَاحاتٌ تَكْميلِيَّة
supporting area بَاحَةٌ سانِدَة [أسنان]
suppressor areas بَاحاتٌ كابِتَة
temporal area الباحَةُ الصُّدْغِيَّة
thymus-dependent areas بَاحاتٌ مُعْتَمِدَةٌ عَلى التُّوتَة
thymus-independent areas بَاحاتٌ غَيْرُ مُعْتَمِدَةٍ عَلى التُّوتَة
tissue-bearing area بَاحَةٌ مُلاقِيَةٌ لِلنُّسُج
tricuspid area بَاحَةٌ مُثَلَّثُ الشُّرَف
trigger area بَاحَةٌ زِنادِيَّة
vagus area بَاحَةُ المُبْهَم
vestibular area بَاحَةٌ دِهْليزِيَّة
visual area الباحَةُ الإِبْصارِيَّة
visual projection area بَاحَةُ الإِسْقاطِ البَصَرِيّ
visuopsychic area الباحَةُ الإِبْصارِيَّةُ النَّفْسِيَّة
visuosensory area الباحَةُ الإِبْصارِيَّةُ الحِسِّيَّة
vocal area بَاحَةٌ صَوتِيَّة
Wernicke's area بَاحَةُ فيرْنِيكه (في قشرة المخ)

**areae** [sing. area] **باحات** [ف: باحَة]
**areata, areatus** **بُقْعِيَّة؛ بَاحِيَّة**
**arenaceous** **رَمْلِيّ**
**arenoid** **شِبْهُ رَمْلِيّ؛ رَمْلانِيّ**
**areola** [pl. areolae] **هالَة** [ج: هالات]
**areolae** [sing. areola] **هالات** [ف: هالَة]
**areolar** **1. هَلَلِيّ** (متعلق بالأحياز الدقيقة ضمن النسج) **2. هالِيّ**
areolar gingiva اللِّثَةُ الهَلَلِيَّة
areolar plexus (plexus venosus areolaris) الضَّفيرَةُ الهالِيَّة (الضَّفيرَةُ الوَريدِيَّةُ الهالِيَّة)
**areolate** **ذو هالات؛ هَالاتِيّ**
**arm** **ذِراع**
arm circumference كِفَافُ الذِّراع
**armature** **حافِظَة**
**armpit** **الحُفْرَةُ الإِبْطِيَّة**

**Arnold's canal** **نَفَقُ أَرْنُولْد** (يمر فيه العصب المبهم)
**Arnold's ligament** (ligamentum incudis superius) **رباط أرنولد** (الرِّباطُ السِّندانِيُّ العُلْوِيّ)
**Arnold's nerve** (ramus auricularis nervi vagi) **عَصَبُ آرنولد** (الفَرْعُ الأُذُنِيُّ لِلعَصَبِ المُبْهَم)
**arrector** **مُقِفَّة**
arrector muscles of hair العَضَلاتُ المُقِفَّةُ للشَّعْر
**arrector pili** **مُقِفَّةُ الشَّعْرَة** (عَضَلَة)
**arrectores pilorum** **مُقِفَّاتُ الشَّعْر**
**arrested** **مُتَوَقِّف**
**arteria TA** [pl. arteriae] **شِرْيان** [ج: شَرَايين]
arteria acetabuli (ramus acetabularis arteriae obturatoriae) الشِّرْيانُ الحُقِّيّ (الفَرْعُ الحُقِّيُّ لِلشِّرْيانِ السِّدادِيّ)
arteria alveolaris inferior TA الشِّرْيانُ السِّنْخِيُّ السُّفْلِيّ
arteria alveolaris superior posterior TA الشِّرْيانُ السِّنْخِيُّ العُلْوِيُّ الخَلْفِيّ
arteria anastomotica شِرْيانٌ تَفاغُرِيّ
arteria angularis TA الشِّرْيانُ الزَّاوِيّ
arteria anonyma (truncus brachiocephalicus TA) الشِّرْيانُ اللَّامُسَمَّى (الجِذْعُ العَضُدِيُّ الرَّأْسِيّ)
arteria appendicularis TA شِرْيانُ الزَّائِدَة
arteria arcuata pedis TA الشِّرْيانُ القَوسِيُّ القَدَمِيّ
arteria ascendens ileocolica TA الشِّرْيانُ الصَّاعِدُ اللَّفائِفِيُّ القولُونِيّ
arteria auricularis posterior TA الشِّرْيانُ الأُذُنِيُّ الخَلْفِيّ
arteria auricularis profunda TA الشِّرْيانُ الأُذُنِيُّ العَميق
arteria axillaris TA الشِّرْيانُ الإِبْطِيّ
arteria basilaris TA الشِّرْيانُ القاعِدِيّ
arteria brachialis TA الشِّرْيانُ العَضُدِيّ
arteria brachialis superficialis TA الشِّرْيانُ العَضُدِيُّ السَّطْحِيّ
arteria buccalis TA الشِّرْيانُ الشِّدْقِيّ

arteria circumflexa femoris medialis TA الشِّرْيانُ المُنْعَطِفُ الفَخِذِيُّ الإِنْسِيّ
arteria circumflexa humeri anterior الشِّرْيانُ المُنْعَطِفُ العَضُدِيُّ الأَمامِيّ
arteria circumflexa humeri posterior الشِّرْيانُ المُنْعَطِفُ العَضُدِيُّ الخَلْفِيّ
arteria circumflexa ilium profunda TA الشِّرْيانُ المُنْعَطِفُ الحَرْقَفِيُّ العَمِيق
arteria circumflexa ilium superficialis TA الشِّرْيانُ المُنْعَطِفُ الحَرْقَفِيُّ السَّطْحِيّ
arteria circumflexa scapulae TA الشِّرْيانُ المُنْعَطِفُ الكَتِفِيّ
arteria clitoridis الشِّرْيانُ البَظْرِيّ
arteria coeliaca (truncus celiacus TA) الشِّرْيانُ البَطْنِيُّ (الجِذْعُ البَطْنِيّ)
arteria colica dextra TA الشِّرْيانُ القولونِيُّ الأَيمَن
arteria colica media TA الشِّرْيانُ القولونِيُّ الأَوسَط
arteria colica sinistra TA الشِّرْيانُ القولونِيُّ الأَيسَر
arteria collateralis media TA الشِّرْيانُ الجانِبِيُّ الأَوسَط
arteria collateralis radialis TA الشِّرْيانُ الجانِبِيُّ الكُعْبُرِيّ
arteria collateralis ulnaris inferior TA الشِّرْيانُ الجانِبِيُّ الزَّنْدِيُّ السُّفْلِيّ
arteria collateralis ulnaris superior TA الشِّرْيانُ الجانِبِيُّ الزَّنْدِيُّ العُلْوِيّ
arteria comitans nervi ischiadici TA الشِّرْيانُ المُرافِقُ لِلعَصَبِ الإِسْكِيّ
arteria communicans anterior cerebri TA الشِّرْيانُ المُوَصِّلُ الأَمامِيُّ المُخِّيّ
arteria communicans posterior cerebri TA الشِّرْيانُ المُوَصِّلُ الخَلْفِيُّ المُخِّيّ
arteria coronaria dextra (cordis dextra) الشِّرْيانُ التَّاجِيُّ الأَيمَن (القَلْبِيُّ الأَيمَن)
arteria coronaria sinistra (cordis sinistra) الشِّرْيانُ التَّاجِيُّ الأَيْسَر (القَلْبِيُّ الأَيْسَر)

arteria bulbi penis TA شِرْيانُ بَصَلَةِ القَضِيب
arteria bulbi vestibuli vaginae TA شِرْيانُ البَصَلَةِ الدِّهْلِيزِيَّةِ لِلمَهْبِل
arteria caecalis anterior TA الشِّرْيانُ الأَعْوَرِيُّ الأَمامِيّ
arteria caecalis posterior TA الشِّرْيانُ الأَعْوَرِيُّ الخَلْفِيّ
arteria canalis pterygoidei TA شِرْيانُ النَّفَقِ الجَناحِيّ
arteria carotis communis TA الشِّرْيانُ السُّباتِيُّ الأَصْلِيّ
arteria carotis externa TA الشِّرْيانُ السُّباتِيُّ الظَّاهِر
arteria carotis interna TA الشِّرْيانُ السُّباتِيُّ الغائِر
arteria caudae pancreatis TA شِرْيانُ ذَنَبِ البَنْكِرْياس
arteria centralis retinae TA الشِّرْيانُ المَرْكَزِيُّ لِلشَّبَكِيَّة
arteria cerebelli inferior anterior الشِّرْيانُ المُخَيخِيُّ السُّفْلِيُّ الأَمامِيّ
arteria cerebelli inferior posterior الشِّرْيانُ المُخَيخِيُّ السُّفْلِيُّ الخَلْفِيّ
arteria cerebelli superior TA الشِّرْيانُ المُخَيخِيُّ العُلْوِيّ
arteria cerebri anterior TA الشِّرْيانُ المُخِّيُّ الأَمامِيّ
arteria cerebri media TA الشِّرْيانُ المُخِّيُّ الأَوسَط
arteria cerebri posterior TA الشِّرْيانُ المُخِّيُّ الخَلْفِيّ
arteria cervicalis ascendens TA الشِّرْيانُ الرَّقَبِيُّ الصَّاعِد
arteria cervicalis profunda TA الشِّرْيانُ الرَّقَبِيُّ العَمِيق
arteria cervicalis superficialis TA الشِّرْيانُ الرَّقَبِيُّ السَّطْحِيّ
arteria choroidea (arteria TA choroidea anterior) الشِّرْيانُ المَشِيمَوِيّ (الشِّرْيانُ الأَمامِيُّ لِلمَشِيمِيَّة)
arteria choroidea anterior TA الشِّرْيانُ المَشِيمَوِيُّ الأَمامِيُّ (في الدِّماغ)
arteria circumflexa femoris lateralis TA الشِّرْيانُ المُنْعَطِفُ الفَخِذِيُّ الوَحْشِيّ

arteria cremasterica TA شِرْيانُ العَضَلَةِ المُشَمِّرَة
arteria cystica TA الشِّرْيانُ المَرارِيّ
arteria deferentialis (arteria TA ductus deferentis) الشِّرْيانُ الأَسْهَرِيّ
arteria dorsalis clitoridis TA الشِّرْيانُ البَظْرِيُّ الظَّهْرانِيّ
arteria dorsalis nasi TA الشِّرْيانُ الظَّهْرانِيُّ للأَنف
arteria dorsalis pedis TA الشِّرْيانُ الظَّهْرانِيُّ للقَدَم
arteria dorsalis penis TA الشِّرْيانُ الظَّهْرانِيُّ للقضيب
arteria epigastrica inferior TA الشِّرْيانُ الشُّرْسوفِيُّ السُّفْلِيّ
arteria epigastrica superficialis TA الشِّرْيانُ الشُّرْسوفِيُّ السَّطْحِيّ
arteria epigastrica superior TA الشِّرْيانُ الشُّرْسوفِيُّ العُلْوِيّ
arteria ethmoidalis anterior TA الشِّرْيانُ الغِرْبالِيُّ الأَمامِيّ
arteria ethmoidalis posterior TA الشِّرْيانُ الغِرْبالِيُّ الخَلْفِيّ
arteria facialis TA الشِّرْيانُ الوَجْهِيّ
arteria femoralis TA الشِّرْيانُ الفَخِذِيّ
*arteria fibularis* TA الشِّرْيانُ الشَّظَوِيّ
arteria frontalis (arteria TA supratrochlearis TA) الشِّرْيانُ الجَبْهِيّ (الشِّرْيانُ فَوقَ البَكَرَة)
arteria gastrica dextra TA الشِّرْيانُ المَعِدِيُّ الأَيمَن
arteria gastrica sinistra TA الشِّرْيانُ المَعِدِيُّ الأَيسَر
arteria gastroduodenalis TA الشِّرْيانُ المَعِدِيُّ الإثْناعَشَرِيّ
arteria gastroepiploica dextra TA الشِّرْيانُ المَعِدِيُّ الثَّرْبِيُّ الأَيمَن
arteria gastroepiploica sinistra TA الشِّرْيانُ المَعِدِيُّ الثَّرْبِيُّ الأَيسَر
arteria genu inferior lateralis الشِّرْيانُ الرُّكْبِيُّ السُّفْلِيُّ الوَحْشِيّ
arteria genu inferior medialis الشِّرْيانُ الرُّكْبِيُّ السُّفْلِيُّ الإِنْسِيّ

arteria genu media, arteria genus media TA الشِّرْيانُ الرُّكْبِيُّ الأَوسَط
arteria genu superior lateralis, arteria genus superior lateralis TA الشِّرْيانُ الرُّكْبِيُّ العُلْوِيُّ الوَحْشِيّ
arteria genu superior medialis, arteria genus superior medialis TA الشِّرْيانُ الرُّكْبِيُّ العُلْوِيُّ الإِنْسِيّ
arteria genus descendens TA الشِّرْيانُ الرُّكْبِيُّ النّازِل
arteria genus inferior lateralis TA الشِّرْيانُ الرُّكْبِيُّ السُّفْلِيُّ الوَحْشِيّ
arteria genus inferior medialis TA الشِّرْيانُ الرُّكْبِيُّ السُّفْلِيُّ الإِنْسِيّ
arteria glutea inferior الشِّرْيانُ الأَلَوِيُّ السُّفْلِيّ
arteria glutea superior الشِّرْيانُ الأَلَوِيُّ العُلْوِيّ
arteria hepatica communis TA الشِّرْيانُ الكَبِدِيُّ الأَصْلِيّ
arteria hepatica propria TA الشِّرْيانُ الكَبِدِيُّ المَخْصوص
arteria hyaloidea TA (hyaloid artery) شِرْيانُ الزُّجاجِيَّة
*arteria ileocolica* الشِّرْيانُ اللَّفائِفِيُّ القولُونِيّ
arteria iliaca communis TA الشِّرْيانُ الحَرْقَفِيُّ الأَصْلِيّ
arteria iliaca externa TA الشِّرْيانُ الحَرْقَفِيُّ الظّاهِر
arteria iliaca interna TA الشِّرْيانُ الحَرْقَفِيُّ الغائِر
arteria iliolumbalis TA الشِّرْيانُ الحَرْقَفِيُّ القَطَنِيّ
arteria infraorbitalis TA الشِّرْيانُ تَحْتَ الحَجاج
arteria innominata (truncus brachiocephalicus) الشِّرْيانُ اللّامُسَمَّى (الجِذْعُ العَضُدِيُّ الرَّأْسِيّ)
arteria intercostalis suprema TA الشِّرْيانُ الوَرْبِيُّ الأَعْلَى
arteria interossea anterior TA الشِّرْيانُ بَينَ العَظامِ الأَمامِيّ
arteria interossea communis TA الشِّرْيانُ بَينَ العَظامِ الأَصْلِيّ

arteria interossea posterior TA الشِّرْيانُ بَيْنَ العَظامِ الخَلْفِيّ
arteria interossea recurrens TA الشِّرْيانُ بَيْنَ العَظامِ الرَّاجِع
arteria labialis inferior TA الشِّرْيانُ الشَّفَوِيُّ السُّفْلِيّ
arteria labialis superior TA الشِّرْيانُ الشَّفَوِيُّ العُلْوِيّ
arteria labyrinthi الشِّرْيانُ التِّيهِيّ
arteria lacrimalis TA الشِّرْيانُ الدَّمْعِيّ
arteria laryngea inferior TA الشِّرْيانُ الحَنْجَرِيُّ السُّفْلِيّ
arteria laryngea superior TA الشِّرْيانُ الحَنْجَرِيُّ العُلْوِيّ
arteria lienalis TA الشِّرْيانُ الطِّحالِيّ
arteria ligamenti teretis uteri TA شِرْيانُ الرِّباطِ المُدَوَّرِ للرَّحِم
arteria lingualis TA الشِّرْيانُ اللِّسانِيّ
arteria lobi caudati TA شِرْيانُ الفَصِّ المُذَنَّب
arteria lumbalis ima TA الشِّرْيانُ القَطَنِيُّ الأَسْفَل
arteria malleolaris anterior lateralis TA الشِّرْيانُ الكَعْبِيُّ الأَمامِيُّ الوَحْشِيّ
arteria malleolaris anterior medialis TA الشِّرْيانُ الكَعْبِيُّ الأَمامِيُّ الإِنْسِيّ
arteria malleolaris posterior lateralis الشِّرْيانُ الكَعْبِيُّ الخَلْفِيُّ الوَحْشِيّ
arteria malleolaris posterior medialis الشِّرْيانُ الكَعْبِيُّ الخَلْفِيُّ الإِنْسِيّ
arteria masseterica TA الشِّرْيانُ الماضِغِيّ
arteria maxillaris TA الشِّرْيانُ الفَكِّيُّ العُلْوِيّ
arteria maxima Galeni (aorta TA) الشِّرْيانُ الأَعْظَمُ الجالينوسيّ (الأَبْهَر)
arteria mediana TA الشِّرْيَانُ النَّاصِف
arteria meningea anterior TA الشِّرْيانُ السِّحائِيُّ الأَمامِيّ
arteria meningea media الشِّرْيانُ السِّحائِيُّ الأَوسَط
arteria meningea posterior TA الشِّرْيانُ السِّحائِيُّ الخَلْفِيّ
arteria mentalis TA الشِّرْيانُ الذَّقَنِيّ
arteria mesenterica inferior TA الشِّرْيانُ المَساريقِيُّ السُّفْلِيّ
arteria mesenterica superior TA الشِّرْيانُ المَساريقِيُّ العُلْوِيّ
arteria musculophrenica TA الشِّرْيانُ العَضَلِيُّ الحِجابِيّ
arteria obturatoria TA الشِّرْيانُ السِّدادِيّ
arteria obturatoria accessoria TA الشِّرْيانُ السِّدادِيُّ الإِضافِيّ
arteria occipitalis TA الشِّرْيانُ القَذالِيّ
arteria ophthalmica TA الشِّرْيانُ العَينِيّ
arteria ovarica TA الشِّرْيانُ المَبِيضِيّ
arteria palatina ascendens TA الشِّرْيانُ الحَنَكِيُّ الصَّاعِد
arteria palatina descendens TA الشِّرْيانُ الحَنَكِيُّ النَّازِل
arteria palatina major TA الشِّرْيانُ الحَنَكِيُّ الكَبير
arteria pancreatica dorsalis TA الشِّرْيانُ البَنْكِرْياسِيُّ الظَّهْرانِيّ
arteria pancreatica inferior TA الشِّرْيانُ البَنْكِرْياسِيُّ السُّفْلِيّ
arteria pancreatica magna TA الشِّرْيانُ البَنْكِرْياسِيُّ الكَبير
arteria pancreaticoduodenalis superior الشِّرْيانُ البَنْكِرْياسِيُّ الاثْناعَشَرِيُّ العُلْوِيّ
arteria perforans prima femoris الشِّرْيانُ الثَّاقِبُ الفَخِذِيُّ الأَوَّل
arteria perforans secunda femoris الشِّرْيانُ الثَّاقِبُ الفَخِذِيُّ الثَّانِي
arteria perforans tertia femoris الشِّرْيانُ الثَّاقِبُ الفَخِذِيُّ الثَّالِث
arteria pericardiacophrenica TA الشِّرْيانُ التَّامورِيُّ الحِجابِيّ
arteria perinealis TA الشِّرْيانُ العِجانِيّ
arteria peronea TA الشِّرْيانُ الشَّظَوِيّ

arteria pharyngea ascendens TA الشِّرْيانُ البُلْعوميُّ الصَّاعِد

arteria plantaris lateralis TA الشِّرْيانُ الأَخْمَصِيُّ الوَحْشِيّ

arteria plantaris medialis TA الشِّرْيانُ الأَخْمَصِيُّ الإِنْسِيّ

arteria poplitea TA الشِّرْيانُ المَأْبِضِيّ

arteria princeps pollicis TA (principle artery of thumb) الشِّرْيانُ الرَّئيسِيُّ للإِبْهام

arteria profunda brachii TA الشِّرْيانُ العَضُدِيُّ العَمِيْق

arteria profunda clitoridis TA الشِّرْيانُ البَظْرِيُّ العَمِيْق

arteria profunda femoris TA الشِّرْيانُ الفَخِذِيُّ العَمِيْق

arteria profunda linguae الشِّرْيانُ اللِّسانِيُّ العَمِيْق

arteria profunda penis TA الشِّرْيانُ القَضِيبِيُّ العَمِيْق

arteria pudenda interna TA الشِّرْيانُ الفَرْجِيُّ الغائِر

arteria pulmonalis (truncus pulmonalis TA) الشِّرْيانُ الرِّئَوِيّ (الجِذْعُ الرِّئَوِيّ)

arteria pulmonalis dextra TA الشِّرْيانُ الرِّئَوِيُّ الأَيمَن

arteria pulmonalis sinistra TA الشِّرْيانُ الرِّئَوِيُّ الأَيسَر

arteria radialis indicis TA الشِّرْيانُ الكُعْبُرِيُّ السَّبَّابِيّ

arteria radialis TA الشِّرْيانُ الكُعْبُرِيّ

arteria rectalis inferior TA الشِّرْيانُ المُسْتَقِيمِيُّ السُّفْلِيّ

arteria rectalis media TA الشِّرْيانُ المُسْتَقِيمِيُّ الأَوسَط

arteria rectalis superior TA الشِّرْيانُ المُسْتَقِيمِيُّ العُلْوِيّ

arteria recurrens radialis TA الشِّرْيانُ الرَّاجِعُ الكُعْبُرِيّ

arteria recurrens tibialis anterior TA الشِّرْيانُ الرَّاجِعُ الظُّنْبوبِيُّ الأَمامِيّ

arteria recurrens tibialis posterior TA الشِّرْيانُ الرَّاجِعُ الظُّنْبوبِيُّ الخَلْفِيّ

arteria recurrens ulnaris TA الشِّرْيانُ الرَّاجِعُ الزَّنْدِيّ

arteria renalis TA الشِّرْيانُ الكُلْوِيّ

arteria sacralis mediana TA الشِّرْيانُ العَجُزِيُّ النَّاصِف

arteria scapularis descendens TA الشِّرْيانُ الكَتِفِيُّ النَّازِل

arteria segmenti anterioris inferioris TA شِرْيانُ القِطْعَةِ الأَمامِيَّةِ السُّفْلِيَّة (لِلْكُلْيَة)

arteria segmenti anterioris TA شِرْيانُ القِطْعَةِ الأَمامِيَّة (لِلكَبِد)

arteria segmenti anterioris superioris TA شِرْيانُ القِطْعَةِ الأَمامِيَّةِ العُلْوِيَّة (لِلْكُلْيَة)

arteria segmenti inferioris TA شِرْيانُ القِطْعَةِ السُّفْلِيَّة (لِلْكُلْيَة)

arteria segmenti lateralis TA شِرْيانُ القِطْعَةِ الوَحْشِيَّة (لِلْكَبِد)

arteria segmenti medialis TA شِرْيانُ القِطْعَةِ الإِنْسِيَّة (لِلْكَبِد)

arteria segmenti posterioris TA شِرْيانُ القِطْعَةِ الخَلْفِيَّة (لِلْكُلْيَة)

arteria segmenti superioris TA شِرْيانُ القِطْعَةِ العُلْوِيَّة (لِلْكُلْيَة)

arteria sphenopalatina TA الشِّرْيانُ الوَتِدِيُّ الحَنَكِيّ

arteria spinalis anterior TA الشِّرْيانُ النُّخاعِيُّ الأَمامِيّ

arteria spinalis posterior TA الشِّرْيانُ النُّخاعِيُّ الخَلْفِيّ

arteria sternocleidomastoidea شِرْيانُ (العَضَلَةِ) القَصِّيَّةِ التَّرْقُوِيَّةِ الخُشَّائِيَّة

arteria stylomastoidea TA الشِّرْيانُ الإِبَرِيُّ الخُشَّائِيّ

arteria subclavia TA الشِّرْيانُ تَحْتَ التَّرْقُوة

arteria subcostalis TA الشِّرْيانُ تَحْتَ الضِّلع

arteria sublingualis TA الشِّرْيانُ تَحْتَ اللِّسان

arteria submentalis TA الشِّرْيانُ تَحْتَ الذَّقْن

arteria subscapularis TA الشِّرْيانُ تَحْتَ الكَتِف

arteria supraorbitalis TA الشِّرْيانُ فَوقَ الحَجاج

arteria suprarenalis inferior TA الشِّرْيانُ الكُظْرِيُّ

الأماميّ

arteria tympanica inferior TA الشِّرْيانُ الطَّبْلِيُّ السُّفْلِيّ

arteria tympanica posterior TA الشِّرْيانُ الطَّبْلِيُّ الخَلْفِيّ

arteria tympanica superior TA الشِّرْيانُ الطَّبْلِيُّ العُلْوِيّ

arteria ulnaris TA الشِّرْيانُ الزَّنْدِيّ

arteria umbilicalis TA الشِّرْيانُ السُّرِّيّ

arteria urethralis TA الشِّرْيانُ الإِحْليلِيّ

arteria uterina TA الشِّرْيانُ الرَّحِمِيّ

arteria vaginalis TA الشِّرْيانُ المَهْبِلِيّ

arteria vertebralis TA الشِّرْيانُ الفِقَرِيّ

arteria vesicalis inferior TA الشِّرْيانُ المَثانِيُّ السُّفْلِيّ

arteria zygomatico-orbitalis TA الشِّرْيانُ الوَجْنِيُّ الحَجاجِيّ

**arteriae** [sing. arteria] **شَرايين** [ف: شِرْيان]

arteriae alveolares superiores anteriores TA
الشَّرايينُ السِّنْخِيَّةُ العُلْوِيَّةُ الأماميَّة

arteriae arcuatae renis TA الشَّرايينُ القَوسِيَّةُ الكُلْوِيَّة

arteriae auriculares anteriores (rami auriculares anteriores arteriae temporalis superficialis)
الشَّرايينُ الأُذُنِيَّةُ الأماميَّة (الفُروعُ الأُذُنِيَّةُ الأماميَّةُ لِلشَّرايينُ الصُّدْغِيَّةُ السَّطْحِيَّة)

arteriae bronchiales (rami bronchiales aortae thoracicae) الشَّرايينُ القَصَبِيَّة (الفُروعُ القَصَبِيَّةُ لِلأَبْهَرِ الصَّدْرِيّ)

arteriae cerebrsles TA الشَّرايينُ المُخِّيَّة

arteriae cervicovaginales الشَّرايينُ العُنُقِيَّةُ المَهْبِلِيَّة

arteriae ciliares anteriores TA الشَّرايينُ الهَدَبِيَّةُ الأماميَّة

arteriae ciliares posteriores breves TA الشَّرايينُ الهَدَبِيَّةُ الخَلْفِيَّةُ القَصيرَة

arteriae ciliares posteriores longae TA الشَّرايينُ الهَدَبِيَّةُ الخَلْفِيَّةُ الطَّويلَة

arteriae conjunctivales anteriores TA الشَّرايينُ

السُّفْلِيّ

arteria suprarenalis media TA الشِّرْيانُ الكُظْرِيُّ الأَوسَط

arteria suprascapularis TA الشِّرْيانُ فَوقَ الكَتِف

arteria supratrochlearis TA الشِّرْيانُ فَوقَ البَكَرة

arteria tarsea lateralis TA الشِّرْيانُ الكاحِلِيُّ الوَحْشِيّ

arteria temporalis media TA الشِّرْيانُ الصُّدْغِيُّ الأَوسَط

arteria temporalis profunda anterior الشِّرْيانُ الصُّدْغِيُّ العَميقُ الأماميّ

arteria temporalis profunda posterior الشِّرْيانُ الصُّدْغِيُّ العَميقُ الخَلْفِيّ

arteria temporalis superficialis TA الشِّرْيانُ الصُّدْغِيُّ السَّطْحِيّ

arteria testicularis TA الشِّرْيانُ الخُصْوِيّ

arteria thoracica interna TA الشِّرْيانُ الصَّدْرِيُّ الغائِر

arteria thoracica lateralis TA الشِّرْيانُ الصَّدْرِيُّ الوَحْشِيّ

arteria thoracica suprema TA الشِّرْيانُ الصَّدْرِيُّ الأَعْلَى

arteria thoracoacromialis TA الشِّرْيانُ الصَّدْرِيُّ الأَخْرَمِيّ

arteria thoracodorsalis TA الشِّرْيانُ الصَّدْرِيُّ الظَّهْرانِيّ

arteria thyreoidea superior الشِّرْيانُ الدَّرَقِيُّ العُلْوِيّ

arteria thyroidea ima TA الشِّرْيانُ الدَّرَقِيُّ الأَسْفَل

arteria thyroidea inferior TA الشِّرْيانُ الدَّرَقِيُّ السُّفْلِيّ

arteria thyroidea superior TA الشِّرْيانُ الدَّرَقِيُّ العُلْوِيّ

arteria tibialis anterior TA الشِّرْيانُ الظُّنْبوبِيُّ الأماميّ

arteria tibialis posterior TA الشِّرْيانُ الظُّنْبوبِيُّ الخَلْفِيّ

arteria transversa colli TA الشِّرْيانُ المُسْتَعْرِضُ الرَّقَبِيّ

arteria transversa faciei TA الشِّرْيانُ المُسْتَعْرِضُ الوَجْهِيّ

arteria tympanica anterior TA الشِّرْيانُ الطَّبْلِيُّ

الأماميَّةُ للمُلْتَحِمَة

arteriae conjunctivales posteriores TA الشَّرايينُ الخَلْفِيَّةُ للمُلْتَحِمَة

arteriae digitales dorsales manus TA الشَّرايينُ الظَّهْرانِيَّةُ لأَصابِعِ اليَد

arteriae digitales dorsales pedis TA الشَّرايينُ الظَّهْرانِيَّةُ لأَصابِعِ القَدَم

arteriae digitales palmares communes TA الشَّرايينُ الإِصْبَعِيَّةُ الرَّاحِيَّةُ الأَصْلِيَّة

arteriae digitales palmares propriae TA الشَّرايينُ الإِصْبَعِيَّةُ الرَّاحِيَّةُ المَخْصوصَة

arteriae digitales plantares communes TA الشَّرايينُ الإِصْبَعِيَّةُ الرَّاحِيَّةُ الأَصْلِيَّة

arteriae digitales plantares propriae TA الشَّرايينُ الإِصْبَعِيَّةُ الرَّاحِيَّةُ المَخْصوصَة

arteriae episclerales TA الشَّرايينُ فَوقَ الصُّلْبَة

arteriae gastricae breves TA الشَّرايينُ المَعِدِيَّةُ القَصيرَة

arteriae helicinae penis TA الشَّرايينُ الحَلَزونِيَّةُ القَضيبِيَّة

arteriae ileae الشَّرايينُ اللَّفائِفِيَّة

arteriae ilei TA الشَّرايينُ اللَّفائِفِيَّة

arteriae intercostales الشَّرايينُ الوَرْبِيَّة

arteriae intercostales posteriores I et II TA الشِّرْيانانِ الوَرْبِيَّانِ الخَلْفِيَّانِ الأَوَّلُ والثَّاني

arteriae intercostales posteriores III-XI TA الشَّرايينُ الوَرْبِيَّةُ الخَلْفِيَّةُ الثَّالِثُ إلَى الحادِي عَشَر

arteriae interlobulares hepatis TA الشَّرايينُ بَينَ فُصوصِ الكَبِد

arteriae interlobulares renis TA الشَّرايينُ بَينَ فُصوصِ الكُلْيَة

arteriae intestinales الشَّرايينُ المِعَوِيَّة

arteriae jejunales TA الشَّرايينُ الصَّائِمِيَّة

arteriae lumbales TA الشَّرايينُ القَطَنِيَّة

arteriae mediastinales anteriores (rami mediastinales arteriae thoracicae internae) الشَّرايينُ المَنْصِفِيَّةُ الأَمامِيَّة (الفُروعُ المَنْصِفِيَّةُ لِلشِّرْيانِ الصَّدْرِيِّ الغائِر)

arteriae metacarpales dorsales TA الشَّرايينُ السِّنْعِيَّةُ الظَّهْرانِيَّة

arteriae metacarpales palmares TA الشَّرايينُ السِّنْعِيَّةُ الرَّاحِيَّة

arteriae metacarpales volares TA (arteriae metacarpales palmares TA) الشَّرايينُ السِّنْعِيَّةُ الرَّاحِيَّة

arteriae metatarsales dorsales TA الشَّرايينُ المِشْطِيَّةُ الظَّهْرانِيَّة

arteriae metatarsales plantares TA الشَّرايينُ المِشْطِيَّةُ الأَخْمَصِيَّة

arteriae nutriciae humeri TA الشَّرايينُ المُغَذِّيَةُ للعَضُد

arteriae oesophagea (rami oesophagei aortae thoracicae) الشَّرايينُ المَريئِيَّة (الفُروعُ المَريئِيَّةُ لِلأَبْهَرِ الصَّدْرِيّ)

arteriae palatinae minores TA الشَّرايينُ الحَنَكِيَّةُ الصَّغيرَة

arteriae palpebrales laterales TA الشَّرايينُ الجَفْنِيَّةُ الوَحْشِيَّة

arteriae palpebrales mediales TA الشَّرايينُ الجَفْنِيَّةُ الإِنْسِيَّة

arteriae pancreaticoduodenales inferiores TA الشَّرايينُ البَنْكِرْياسِيَّةُ الاِثْناعَشَرِيَّةُ السُّفْلِيَّة

arteriae perforantes TA الشَّرايينُ الثَّاقِبَة

arteriae phrenicae inferiores TA الشَّرايينُ الحِجابِيَّةُ السُّفْلِيَّة

arteriae phrenicae superiores TA الشَّرايينُ الحِجابِيَّةُ العُلْوِيَّة

arteriae pudendae externae TA الشَّرايينُ الفَرْجِيَّةُ الظَّاهِرَة

arteriae renales TA شَرايينُ الكُلْيَة

arteriae retroduodenales TA الشَّرايينُ خَلْفَ الاِثْناعَشَرِيّ

arteriae sacrales laterales TA الشَّرايينُ العَجُزِيَّةُ الوَحْشِيَّة

arteriae scrotales anteriores (rami scrotales anteriores arteriae femoralis) الشَّرايينُ الصَّفَنِيَّةُ الأَمامِيَّة (الفُروعُ الصَّفَنِيَّةُ الأَمامِيَّةُ لِلشِّرْيانِ الفَخِذِيّ)
arteriae scrotales posteriores (rami scrotales posteriores arteriae femoralis) الشَّرايينُ الصَّفَنِيَّةُ الخَلْفِيَّة (الفُروعُ الصَّفَنِيَّةُ الخَلْفِيَّةُ لِلشِّرْيانِ الفَخِذِيّ)
arteriae sigmoideae TA الشَّرايينُ السِّينِيَّة
arteriae suprarenales superiores TA الشَّرايينُ الكُظْرِيَّةُ العُلْوِيَّة
arteriae surales TA الشَّرايينُ الرَّبَلِيَّة
arteriae tarseae mediales TA الشَّرايينُ الكاحِلِيَّةُ الإِنْسِيَّة
arteriae temporales profundae TA الشَّرايينُ الصُّدْغِيَّةُ العَميقَة
arteriae thymicae (rami thymici arteriae thoracicae internae) الشَّرايينُ التُّوتِيَّة (الفُروعُ التُّوتِيَّةُ لِلشِّرْيانِ الصَّدْرِيِّ الغائِر)
arteriae vesicales superiores TA الشَّرايينُ المَثانِيَّةُ العُلْوِيَّة

**arterial** **شِرْيانِيّ**
arterial arcade قَوساء شِرْيانِيَّة
arterial archs of kidney الأَقْواسُ الشِّرْيانِيَّةُ لِلكُلْيَة
arterial bulb بَصَلَةٌ شِرْيانِيَّة
arterial canal القَناةُ الشِّرْيانِيَّة
arterial capillaries شُعَيراتٌ شِرْيانِيَّة
arterial circle of Willis (circulus arteriosus cerebri) الدّائِرَةُ الشِّرْيانِيَّةُ الدِّماغِيَّة لويلس
arterial cone (conus arteriosus) المَخْروطُ الشِّرْيانِيُّ
arterial duct القَناةُ الشِّرْيانِيَّة
arterial grooves الأَثْلامُ الشِّرْيانِيَّة
arterial network (rete arteriosum) الشَّبَكَةُ الشِّرْيانِيَّة
arterial sulci الأَثْلامُ الشِّرْيانِيَّة
arterial tree الشَّجَرَةُ الشِّرْيانِيَّة
arterial vein (truncus pulmonalis) الوَرِيدُ الشِّرْيانِيّ (الجِذْعُ الرِّئَوِيّ)
arterial vein of Soemmering (vena portae hepatis) الوَرِيدُ الشِّرْيانِيُّ المَنْسُوبُ لِسُومرنغ (وَرِيدُ الباب)

**arteries** [sing. artery] **شَرايين** [ف: شِرْيان]
arteries of cerebrum شَرايينُ المُخّ
arteries of hybrid type شَرايينُ هَجِينَةُ النَّمَط
arteries of mixed type الشَّرايينُ المُخْتَلِطَةُ النَّمَط

**arteriola TA** **الشُّرَين**
arteriola glomerularis afferens TA الشُّرَينُ الكُبَيبِيُّ الوارِد (في الكُلْوَة)
arteriola glomerularis efferens TA الشُّرَينُ الكُبَيبِيُّ الصّادِر (في الكُلْوَة)
arteriola macularis inferior TA شُرَينُ البُقْعَةِ السُّفْلِيّ (في الشَّبَكِيَّة)
arteriola macularis superior TA شُرَينُ البُقْعَةِ العُلْوِيّ (في الشَّبَكِيَّة)
arteriola medialis retinae TA شُرَينُ الشَّبَكِيَّةِ الإِنْسِيّ
arteriola nasalis retinae inferior TA شُرَينُ الشَّبَكِيَّةِ الأَنْفِيُّ السُّفْلِيّ
arteriola nasalis retinae superior TA شُرَينُ الشَّبَكِيَّةِ الأَنْفِيُّ العُلْوِيّ
arteriola temporalis retinae inferior TA شُرَينُ الشَّبَكِيَّةِ الصُّدْغِيُّ السُّفْلِيّ
arteriola temporalis retinae superior TA شُرَينُ الشَّبَكِيَّةِ الصُّدْغِيُّ العُلْوِيّ

**arteriolae** [sing. arteriola] **شُرَينات** [ف: شُرَين]
arteriolae ellipsoidae TA الشُّرَيناتُ الإِهْلِيلَجِيَّة
arteriolae rectae renis TA الشُّرَيناتُ المُسْتَقِيمَةُ الكُلْوِيَّة
arteriolae rectae spuriae الشُّرَيناتُ المُسْتَقِيمَةُ الكاذِبَة (في الكُلْوَة)
arteriolae rectae verae الشُّرَيناتُ المُسْتَقِيمَةُ الحَقِيقِيَّة (في الكُلْوَة)

**arteriolar** **شُرَينِيّ**
**arteriolovenous** **شُرَينِيٌّ وَرِيدِيّ**
**arteriolovenular bridge** **جِسْرٌ شُرَينِيٌّ وُرَيدِيّ**
**arterioluminal vessels** **أَوعِيَةٌ شِرْيانِيَّةٌ لُمْعِيَّة**
**arteriorenal** متعلق **بِشَرايِينِ الكُلْوَة**

**arteriosinusoidal vessels** أوعِيَةٌ شِرْيانِيَّةٌ جَيبانِيَّة
**arterious, arterial** شِرْيانِيّ
**arteriovenous** شِرْيانِيٌّ وَرِيدِيّ
arteriovenous communication الاتِّصالُ الشِّرْيانِيُّ الوَرِيدِيُّ
**artery** [pl. arteries] **شِرْيان** [ج: شَرايين]
accessory meningeal artery (ramus meningeus accessorius arteriae meningeae mediae TA) الشِّرْيانُ السَّحائِيُّ الإضافِيّ (الفَرْعُ السَّحائِيُّ الإضافِيُّ لِلشِّرْيانِ السَّحائِيِّ الأوسَط)
accessory obturator artery الشِّرْيانُ السِّدادِيُّ الإضافِيّ
accessory phrenic artery الشِّرْيانُ الحِجابِيّ الإضافِيّ
accompanying artery of ischiadic nerve (arteria comitans nervi ischiadici TA) الشِّرْيانُ المُرافِقُ للعَصَبِ الإسْكِيّ
acetabular artery الشِّرْيانُ الحُقِّيّ
acromial artery الشِّرْيانُ الأخْرَمِيّ
adipose arteries of kidney شَرايينُ المِحْفَظَةِ الشَّحْمِيَّةِ لِلكُلْيَة
afferent artery شِرْيانٌ وارِد
afferent artery of glomerulus شِرْيانُ الكُبَيبَةِ الوارِد
allantoic artery الشِّرْيانُ السِّقائِيّ
alveolar artery الشِّرْيانُ السِّنْخِيّ
anastomotic magna artery الشِّرْيانُ التَّفاغُرِيُّ الكَبير
angular artery الشِّرْيانُ الزّاوِيّ (في الوجه)
anterior auricular arteries الشَّرايينُ الأُذَيْنِيَّةُ الأمامِيَّة
anterior bronchial arteries شَرايينُ القَصَباتِ الأمامِيَّة
anterior cecal artery الشِّرْيانُ الأعْوَرِيُّ الأمامِيّ
anterior cerebellar artery الشِّرْيانُ المُخَيخِيُّ الأمامِيّ
anterior cerebral artery الشِّرْيانُ المُخِّيُّ الأمامِيّ
anterior choroidal artery شِرْيانُ المَشِيمِيَّةِ الأمامِيّ
anterior ciliary arteries الشَّرايينُ الهَدَبِيَّةِ الأمامِيَّة
anterior communicating artery of cerebrum الشِّرْيانُ المُخِّيُّ المُوَصِّلُ الأمامِيّ
anterior conjunctival arteries الشَّرايينُ الأمامِيَّةُ لِلْمُلْتَحِمَة
anterior dental arteries الشَّرايينُ السِّنِّيَّةُ الأمامِيَّة
anterior ethmoidal artery الشِّرْيانُ الغِرْبالِيُّ الأمامِيّ
anterior iliac artery الشِّرْيانُ الحَرْقَفِيُّ الأمامِيّ
anterior inferior segmental artery شِرْيانُ القِطْعَةِ الأمامِيَّةِ السُّفْلِيَّة (في الكُلْوَة)
anterior interosseous artery الشِّرْيانُ الأمامِيُّ بَينَ العِظام
anterior interventricular artery (ramus interventricularis anterior TA) الشِّرْيانُ الأمامِيُّ بَينَ البُطَينَين (الفَرْعُ الأمامِيُّ بَينَ البُطَينَين)
anterior labial arteries of vulva (rami labiales anteriores arteriae femoralis TA) الشَّرايينُ الشُّفْرِيَّةُ الأمامِيَّةُ لِلْفَرْج (الفُروعُ الشُّفْرِيَّةُ الأمامِيَّةُ لِلشِّرْيانِ الفَخِذِيّ)
anterior lateral malleolar artery الشِّرْيانُ الكَعْبِيُّ الأمامِيُّ الوَحْشِيّ
anterior mediastinal arteries (rami mediastinales arteriae thoracicae internae TA) الشَّرايينُ المَنْصِفِيَّةُ الأمامِيَّة (الفُروعُ المَنْصِفِيَّةُ لِلشِّرْيانِ الصَّدْرِيِّ الغائِر)
anterior meningeal artery الشِّرْيانُ السَّحائِيُّ الأمامِيّ
anterior scrotal arteries (rami scrotales anteriores arteriae femoralis) الشَّرايينُ الصَّفَنِيَّةُ الأمامِيَّة (الفُروعُ الصَّفَنِيَّةُ الأمامِيَّةُ لِلشِّرْيانِ الفَخِذِيّ)
anterior segmental artery شِرْيانُ القِطْعَةِ الأمامِيَّة (في الكَبِد)
anterior spinal artery الشِّرْيانُ النُّخاعِيُّ الأمامِيّ
anterior superior alveolar arteries الشَّرايينُ السِّنْخِيَّةُ العُلْوِيَّةُ الأمامِيَّة
anterior superior segmental artery شِرْيانُ القِطْعَةِ الأمامِيَّةِ العُلْوِيَّة (في الكُلْوَة)
anterior tibial artery الشِّرْيانُ الظُّنْبوبِيُّ الأمامِيّ
anterior tympanic artery الشِّرْيانُ الطَّبْلِيُّ الأمامِيّ
aortic suprarenal artery (arteria suprarenalis media TA) الشِّرْيانُ الأبْهَرِيُّ الكُظْرِيّ (الشِّرْيانُ الكُظْرِيُّ الأوسَط)
aortic uterine artery (arteria ovarica) الشِّرْيانُ الأبْهَرِيُّ الرَّحْمِيّ (الشِّرْيانُ المَبيضِيّ)
appendicular artery الشِّرْيانُ الزّائِدِيّ

arcuate arteries of kidney الشَّرايينُ القَوسِيَّةُ الكُلْوِيَّة

arcuate artery شِرْيانٌ قَوسِيّ (في الكلية)

arcuate artery of foot الشِّرْيانُ القَوسِيُّ القَدَمِيّ

artery of bulb of penis شِرْيانُ بَصَلَةِ القَضيب

artery of bulb of vestibule of vagina شِرْيانُ بَصَلَةِ الدِّهْليزِ المَهْبِلِيّ

artery of cerebral hemorrhage (lenticulostriate artery) شِرْيانُ النَّزْفِ المُخّيّ (الشِّرْيانُ العَدَسِيُّ المُخَطَّطِيّ)

artery of clitoris الشِّرْيانُ البَظْرِيّ

artery of ductus deferens الشِّرْيانُ الأسْهَرِيّ

artery of frenulum linguae شِرْيانُ لُجَيمِ اللِّسان

artery of glomerulus شِرْيانُ الكُبَيبَة

artery of labyrinth الشِّرْيانُ التِّيهِيّ

artery of pterygoid canal شِرْيانُ النَّفَقِ الجَناحِيّ

artery of round ligament of uterus شِرْيانُ الرِّباطِ المُدَوَّرِ للرَّحِم

artery of the pulp شِرْيانُ اللُّبّ

artery of Zinn (arteria centralis retinae TA) شِرْيانُ زِينْ (الشِّرْيانُ المَرْكَزِيُّ لِلشَّبَكِيَّة)

articular artery شِرْيانٌ مَفْصِلِيّ

ascending cervical artery الشِّرْيانُ الرَّقَبِيُّ الصّاعِد

ascending palatine artery الشِّرْيانُ الحَنَكِيُّ الصّاعِد

ascending pharyngeal artery الشِّرْيانُ البُلْعومِيُّ الصّاعِد

axillary artery الشِّرْيانُ الإبْطِيّ

basilar artery الشِّرْيانُ القاعِدِيّ

brachial artery الشِّرْيانُ العَضُدِيّ

brachiocephalic artery الشِّرْيانُ العَضُدِيُّ الرَّأسِيّ

bronchial arteries شَرايينُ القَصَبات

buccal artery الشِّرْيانُ الشِّدْقِيّ

buccinator artery (arteria buccalis TA) شِرْيانُ المُبَوِّقَة (الشِّرْيانُ الشِّدْقِيّ)

bulbourethral artery (arteria bulbi penis TA) شِرْيانُ البَصَلَةِ الإحْليلِيَّة (شِرْيانُ بَصَلَةِ القَضيب)

calcarine artery الشِّرْيانُ المِهْمازِيّ (في الدماغ)

callosomarginal artery الشِّرْيانُ الثَّفَنِيُّ الهامِشِيّ

caroticotympanic artery الشِّرْيانُ السُّباتِيُّ الطَّبْلِيّ

caudal artery (arteria sacralis mediana) الشِّرْيانُ الذَّنَبِيّ (الشِّرْيانُ العَجُزِيُّ النّاصِف)

cecoappendicular artery الشِّرْيانُ الأعْوَرِيُّ الزّائِدِيّ

celiac artery (truncus celiacus) الشِّرْيانُ البَطْنِيّ (الجِذْعُ البَطْنِيّ)

central arteries of spleen شَرايينُ الطِّحالِ المَرْكَزِيَّة

central artery of retina شِرْيانُ الشَّبَكِيَّةِ المَرْكَزِيّ

cephalic artery (arteria carotis communis) الشِّرْيانُ الرَّأسِيّ (الشِّرْيانُ السُّباتِيُّ الأصْلِيّ)

cerebellar artery الشِّرْيانُ المُخَيخِيّ

cerebral artery الشِّرْيانُ المُخّيّ

cervic uteri artery شِرْيانُ عُنُقِ الرَّحِم

cervicovaginal arteries الشَّرايينُ العُنُقِيَّةُ المَهْبِلِيَّة

circumflex artery of scapula الشِّرْيانُ المُنْعَطِفُ الكَتِفِيّ

coccygeal artery الشِّرْيانُ العُصْعُصِيّ

cochlear artery الشِّرْيانُ القَوقَعِيّ

Cohnheim's artery (terminal artery) شِرْيان كُونهايم (شِرْيانٌ انْتِهائِيّ)

colic artery الشِّرْيانُ القولونِيّ

collateral digital arteries الشَّرايينُ الإصْبَعِيَّةُ الجانِبِيَّة

collateral radial artery (arteria collateralis radialis) الشِّرْيانُ الكُعْبُرِيُّ الجانِبِيّ

common carotid artery الشِّرْيانُ السُّباتِيُّ الأصْلِيّ

common digital arteries of foot الشَّرايِينُ الأصْلِيَّةُ لأصابِعِ القَدَم

common femoral artery الشِّرْيانُ الفَخِذِيُّ الأصْلِيّ

common hepatic artery الشِّرْيانُ الكَبِدِيُّ الأصْلِيّ

common iliac artery الشِّرْيانُ الحَرْقَفِيُّ الأصْلِيّ

common interosseous artery الشِّرْيانُ بَينَ العِظامِ الأصْلِيّ

common palmar digital arteries الشَّرايينُ الإصْبَعِيَّةُ الرّاحِيَّةُ الأصْلِيَّة

common plantar digital arteries الشَّرايينُ الأخْمَصِيَّةُ الأصْلِيَّةُ لأصابِعِ القَدَم

common volar digital arteries (arteriae digitales) الشَّرايينُ الإِصْبَعِيَّةُ الرَّاحِيَّةُ الأَصْلِيَّة
communicating artery شِرْيانٌ مُوَصِّل
conducting arteries شَرايينُ مُوَصِّلَة
copper-wire arteries شَرايينُ كَأَسْلاكِ النُّحاس
corkscrew arteries شَرايينُ لَولَبِيَّة
coronary artery 1. الشِّرْيانُ التَّاجِيُّ (في القلب) 2. الشِّرْيانُ الإِكْليلِيُّ (في المعدة)
cremasteric artery شِرْيانُ العَضَلَةِ المُشَمِّرَة
cricothyroid artery الشِّرْيانُ الحِلْقِيُّ الدَرَقِيّ
crural artery (arteria femoralis) الشِّرْيانُ الفَخِذِيّ
cystic artery (arteria cystica TA) الشِّرْيانُ المَرارِيّ
deep anterior temporal artery الشِّرْيانُ الصُّدْغِيُّ الأَمامِيُّ العَميق
deep artery of clitoris الشِّرْيانُ البَظْرِيُّ العَميق
deep artery of penis الشِّرْيانُ القَضيبِيُّ العَميق
deep auricular artery الشِّرْيانُ الأُذُنِيُّ العَميق
deep brachial artery الشِّرْيانُ العَضُدِيُّ العَميق
deep cervical artery الشِّرْيانُ الرَّقَبِيُّ العَميق
deep descending cervical artery الشِّرْيانُ الرَّقَبِيُّ النَّازِلُ العَميق
deep facial artery الشِّرْيانُ الوَجْهِيُّ العَميق
deep femoral artery الشِّرْيانُ الفَخِذِيُّ العَميق
deep internal circumflex artery الشِّرْيانُ المُنْعَطِفُ الغائِرُ العَميق (في الفخذ)
deep lingual artery الشِّرْيانُ اللِّسانِيُّ العَميق
deep posterior temporal artery الشِّرْيانُ الصُّدْغِيُّ الخَلْفِيُّ العَميق
deep temporal arteries الشَّرايينُ الصُّدْغِيَّةُ العَميقَة
deferential artery الشِّرْيانُ الأَسْهَرِيّ
deltoid artery شِرْيانُ العَضَلَةِ الدَّالِيَّة
descending genicular artery الشِّرْيانُ الرُّكْبِيُّ النَّازِل
descending palatine artery الشِّرْيانُ الحَنَكِيُّ النَّازِل
descending posterior coronary artery الشِّرْيانُ التَّاجِيُّ النَّازِلُ الخَلْفِيّ
diaphragmatic arteries الشَّرايينُ الحِجابِيَّة
distributing arteries شَرايينُ مُوَزِّعَة
dorsal arteries of tongue (rami dorsales linguae arteriae lingualis TA) الشَّرايينُ الظَّهْرانِيَّةُ لِلِّسان (الفُروعُ اللِّسانِيَّةُ الظَّهْرانِيَّةُ لِلشِّرْيانِ اللِّسانِيّ)
dorsal artery of clitoris الشِّرْيانُ الظَّهْرانِيُّ لِلبَظْر
dorsal artery of foot الشِّرْيانُ الظَّهْرانِيُّ لِلقَدَم
dorsal artery of nose الشِّرْيانُ الظَّهْرانِيُّ لِلأَنْف
dorsal artery of penis الشِّرْيانُ الظَّهْرانِيُّ لِلقَضِيب
dorsal digital arteries of foot الشَّرايينُ الظَّهْرانِيَّةُ لأَصابِعِ القَدَم
dorsal digital arteries of hand الشَّرايينُ الظَّهْرانِيَّةُ لأَصابِعِ اليَد
dorsal interosseous artery (of forearm) الشِّرْيانُ بَيْنَ العِظامِ الظَّهْرانِيّ (في السَّاعِد)
dorsal metacarpal arteries الشَّرايينُ السِّنْعِيَّةُ الظَّهْرانِيَّة
dorsal metatarsal arteries الشَّرايينُ المِشْطِيَّةُ الظَّهْرانِيَّة
dorsal pancreatic artery الشِّرْيانُ البَنْكِرْياسِيُّ الظَّهْرانِيّ
dorsal scapular artery (ramus profundus arteriae transversae colli TA) الشِّرْيانُ الكَتِفِيُّ الظَّهْرانِيّ (الفَرْعُ العَميقُ لِلشِّرْيانِ المُسْتَعْرِضِ الرَّقَبِيّ)
dorsalis pedis artery الشِّرْيانُ الظَّهْرانِيُّ لِلقَدَم
dorsomedian artery of spinal cord الشِّرْيانُ الظَّهْرانِيُّ النَّاصِفُ لِلنُّخاع
duodenal arteries الشَّرايينُ الاثْناعَشَرِيَّة
efferent artery شِرْيانٌ صادِر
efferent artery of glomerulus شِرْيانُ الكُبَيبَةِ الصَّادِر
elastic arteries شَرايينُ مَرِنَة
emulgent artery (arteria renalis) الشِّرْيانُ المُصَرِّف (شِرْيانُ الكُلْيَة)
end artery شِرْيانٌ انْتِهائِيّ
epigastric artery الشِّرْيانُ الشُّرْسوفِيّ
episcleral arteries الشَّرايينُ فَوقَ الصُّلْبَة
esophageal arteries الشَّرايينُ المَريئِيَّة
ethmoidal artery الشِّرْيانُ الغِرْبالِيّ
external carotid artery الشِّرْيانُ السُّباتِيُّ الظَّاهِر
external epigastric artery الشِّرْيانُ الشُّرْسوفِيُّ الظَّاهِر

external iliac artery الشِّرْيانُ الحَرْقَفِيُّ الظَّاهِر
external mammary artery (arteria thoracica lateralis TA) الشِّرْيانُ الثَّدْيِيُّ الظَّاهِر (الشِّرْيانُ الصَّدْرِيُّ الوَحْشِيّ)
external maxillary artery (arteria facialis TA) شِرْيانُ الفَكِّ العُلْوِيِّ الظَّاهِرُ (الشِّرْيانُ الوَجْهِيّ)
external planter artery (arteria plantaris lateralis) الشِّرْيانُ الأَخْمَصِيُّ الظَّاهِر (الشِّرْيانُ الأَخْمَصِيُّ الوَحْشِيّ)
external pudendal arteries الشَّرايينُ الفَرْجِيَّةُ الظَّاهِرَة
external spermatic artery (artery cremasterica TA) الشِّرْيانُ المَنَوِيُّ الظَّاهِر (شِرْيانُ العَضَلَةِ المُشَمِّرَة)
facial artery الشِّرْيانُ الوَجْهِيّ
fallopian artery (arteria uterina) شِرْيانُ فالوب (الشِّرْيانُ الرَّحِمِيُّ)
femoral artery الشِّرْيانُ الفَخِذِيّ
femoral lateral circumflex artery الشِّرْيانُ المُنْعَطِفُ الفَخِذِيُّ الوَحْشِيّ
femoral medial circumflex artery الشِّرْيانُ المُنْعَطِفُ الفَخِذِيُّ الإِنْسِيّ
fibular artery الشِّرْيانُ الشَّظَوِيّ
fifth lumbar artery الشِّرْيانُ القَطَنِيُّ الخامِس
frontal artery الشِّرْيانُ الجَبْهِيّ
funicular artery الشِّرْيانُ الحَبْلِيُّ (في الخصية)
gastric artery الشِّرْيانُ المَعِدِيّ
gastroduodenal artery الشِّرْيانُ المَعِدِيُّ الاثْناعشَرِيّ
gastroepiploic artery الشِّرْيانُ المَعِدِيُّ الثَّرْبِيّ
gastroesophageal artery الشِّرْيانُ المَعِدِيُّ المَرِيئِيّ
gluteal artery الشِّرْيانُ الأَلَوِيّ
great pancreatic artery الشِّرْيانُ البَنْكِرْياسِيُّ الكَبير
great phrenic arteries (arteria phrenicae inferiores TA) الشَّرايينُ الحِجابِيَّةُ الكَبيرَة (الشَّرايينُ الحِجابِيَّةُ السُّفْلِيَّة)
greater palatine artery الشِّرْيانُ الحَنَكِيُّ الكَبير
hardening of arteries (arteriosclerosis) تَصَلُّبُ الشَّرايين
helicine arteries الشَّرايينُ الحَلَزونِيَّة
helicine arteries of penis الشَّرايينُ الحَلَزونِيَّةُ القَضيبِيَّة
hemorrhoidal artery (arteria rectalis) الشِّرْيانُ الباسوري (الشِّرْيانُ المُسْتَقيمِيّ)
hepatic artery الشِّرْيانُ الكَبِدِيّ
highest intercostal artery الشِّرْيانُ الوَرْبِيُّ الأَعْلى
highest thoracic artery الشِّرْيانُ الصَّدْرِيُّ الأَعْلَى
humeral anterior circumflex artery الشِّرْيانُ المُنْعَطِفُ العَضُدِيُّ الأَمامِيّ
humeral artery الشِّرْيانُ العَضُدِيّ
humeral posterior circumflex artery الشِّرْيانُ المُنْعَطِفُ العَضُدِيُّ الخَلْفِيّ
hyaloid artery شِرْيانُ الزُّجاجِيَّة
hyoid artery (ramus suprahyoideus arteria lingualis TA) الشِّرْيانُ اللامِيّ (الفَرْعُ فَوقَ اللامِيِّ لِلشِّرْيانِ اللِّسانِيّ)
hypogastric artery (arteria iliaca interna) الشِّرْيانُ الخَثَلِيّ (الشِّرْيانُ الحَرْقَفِيُّ الغائِرُ)
hypophyseal artery الشِّرْيانُ النُّخامِيّ
ileal arteries الشَّرايِينُ اللَّفائِفِيَّة
ileocolonic artery الشِّرْيانُ الحَرْقَفِيُّ القولونِيّ
iliac deep circumflex artery الشِّرْيانُ المُنْعَطِفُ الحَرْقَفِيُّ العَميق
iliac superficial circumflex artery الشِّرْيانُ المُنْعَطِفُ الحَرْقَفِيُّ السَّطْحِيّ
iliolumbar artery الشِّرْيانُ الحَرْقَفِيُّ القَطَنِيّ
inferior alveolar artery الشِّرْيانُ السِّنْخِيُّ السُّفْلِيّ
inferior capsular artery (arteria suprarenalis inferior TA) الشِّرْيانُ المِحْفَظِيُّ السُّفْلِيّ (الشِّرْيانُ الكُظْرِيُّ السُّفْلِيّ)
inferior cerebellar artery الشِّرْيانُ المُخَيخِيُّ السُّفْلِيّ
inferior dental artery الشِّرْيانُ السِّنِّيُّ السُّفْلِيّ
inferior epigastric artery الشِّرْيانُ الشُّرْسوفِيُّ السُّفْلِيّ
inferior esophageal arteriess الشَّرايينُ المَرِيئِيَّةُ السُّفْلِيَّة
inferior gluteal artery الشِّرْيانُ الأَلَوِيُّ السُّفْلِيّ
inferior hemorrhoidal artery (arteria rectalis inferior) الشِّرْيانُ الباسورِيُّ السُّفْلِيّ (الشِّرْيانُ المُسْتَقيمِيُّ السُّفْلِيّ)
inferior laryngeal artery الشِّرْيانُ الحَنْجَرِيُّ السُّفْلِيّ
inferior lateral genicular artery الشِّرْيانُ الرُّكْبِيُّ

السُّفْلِيُّ الوَحْشِيّ

inferior mesenteric artery الشِّرْيانُ المَساريقِيُّ السُّفْلِيّ

inferior pancreatic artery الشِّرْيانُ البَنْكِرْياسِيُّ السُّفْلِيّ

inferior pancreaticoduodenal arteries الشَّرايينُ البَنْكِرْياسِيَّةُ الإثْناعَشَرِيَّةُ السُّفْلِيَّة

inferior rectal artery الشِّرْيانُ المُسْتَقِيمِيُّ السُّفْلِيّ

inferior segmental artery شِرْيانُ القِطْعَةِ السُّفْلِيَّة

inferior suprarenal artery الشِّرْيانُ الكُظْرِيُّ السُّفْلِيّ

inferior thyroid artery الشِّرْيانُ الدَّرَقِيُّ السُّفْلِيّ

inferior tympanic artery الشِّرْيانُ الطَّبْلِيُّ السُّفْلِيّ

inferior ulnar collateral artery (arteria collateralis ulnaris inferior) الشِّرْيانُ الزَّنْدِيُّ السُّفْلِيُّ الجَانِبِيّ

inferior vesical artery الشِّرْيانُ المَثانِيُّ السُّفْلِيّ

infracostal artery (ramus costalis lateralis arteriae thoracicae internae TA) الشِّرْيانُ تَحْتِ الضِّلْع (الفَرْعُ الضِّلْعِيُّ الوَحْشِيُّ لِلْشِّرْيانِ الصَّدْرِيِّ الغائِر)

infraorbital artery الشِّرْيانُ تَحْتَ الحَجاج

inguinal artery (ramus inguinalis arteriae femoralis TA) الشَّرايينُ الأُرْبِيَّة (الفُروعُ الأُرْبِيَّةُ لِلشِّرْيانِ الفَخِذِيّ)

innominate artery (truncus brachiocephalicus TA) الشِّرْيانُ اللامُسَمَّى (الجِذْعُ العَضُدِيُّ الرَّأْسِيّ)

interlobar arteries of kidney الشَّرايينُ بَيْنَ فُصوصِ الكُلْيَة

interlobular arteries of kidney الشَّرايينُ بَيْنَ فُصَيصاتِ الكُلْيَة

interlobular arteries of liver الشَّرايينُ بَيْنَ فُصَيصاتِ الكَبِد

internal auditory artery (arteria labyrinthi TA) الشِّرْيانُ السَّمْعِيُّ الغائِر (الشِّرْيانُ التِّيهِيّ)

internal carotid artery الشِّرْيانُ السُّباتِيُّ الغائِر

internal iliac artery الشِّرْيانُ الحَرْقَفِيُّ الغائِر

internal mammary artery (arteria thoracica interna TA) الشِّرْيانُ الثَّدْيِيُّ الغائِر (الشِّرْيانُ الصَّدْرِيُّ الغائِر)

internal maxillary artery (arteria maxillaris TA) شِرْيانُ الفَكِّ العُلْوِيِّ الغائِرُ (الشِّرْيانُ الفَكِّيّ)

internal pudendal artery الشِّرْيانُ الفَرْجِيُّ الغائِر

internal spermatic artery (arteria testicularis TA) الشِّرْيانُ المَنَوِيُّ الغائِر (الشِّرْيانُ الخُصْوِيّ)

internal thoracic artery الشِّرْيانُ الصَّدْرِيُّ الغائِر

intersegmental arteries الشَّرايينُ بَيْنَ القِطَع (في الجنين)

intestinal arteries الشَّرايينُ المِعَوِيَّة

jejunal arteries الشَّرايينُ الصَّائِمِيَّة

labial artery inferior (arteria labialis inferior) الشِّرْيانُ الشَّفَوِيُّ السُّفْلِيّ

labyrinthine artery الشِّرْيَانُ التِّيهِيّ

lacrimal artery الشِّرْيانُ الدَّمْعِيّ

laryngeal artery الشِّرْيانُ الحَنْجَرِيّ

lateral and septal posterior nasal arteries الشَّرايينُ الأَنْفِيَّةُ الخَلْفِيَّةُ و الوَحْشِيَّةُ و الحاجِزِيَّة

lateral palpebral arteries الشَّرايينُ الجَفْنِيَّةُ الوَحْشِيَّة

lateral planter artery (arteria plantaris lateralis) الشِّرْيانُ الأَخْمَصِيُّ الوَحْشِيّ

lateral sacral arteries الشَّرايينُ العَجُزِيَّةُ الوَحْشِيَّة

lateral segmental artery شِرْيانُ القِطْعَةِ الوَحْشِيَّة (في الكُلْوَة)

lateral tarsal artery الشِّرْيانُ الكاحِلِيُّ الوَحْشِيّ

lateral thoracic artery الشِّرْيانُ الصَّدْرِيُّ الوَحْشِيّ

left auricular artery (arteria coronaria sinistra) الشِّرْيانُ الأُذَيْنِيُّ الأَيسَر (الشِّرْيانُ التَّاجِيُّ الأيسَر)

left colic artery الشِّرْيانُ القولونِيُّ الأَيسَر

left coronary artery of heart (arteria coronaria sinistra) الشِّرْيانُ التَّاجِيُّ الأَيسَر

left coronary artery of stomach (arteria gastrica sinistra) الشِّرْيانُ الإكْليلِيُّ المَعِدِيُّ الأَيسَر (الشِّرْيانُ المَعِدِيُّ الأَيسَر)

left gastric artery الشِّرْيانُ المَعِدِيُّ الأَيسَر

left gastroepiploic artery الشِّرْيانُ المَعِدِيُّ الثَّرْبِيُّ الأَيسَر

left inferior gastric artery الشِّرْيانُ المَعِدِيُّ الأَيسَرُ السُّفْلِيّ

left pulmonary artery الشِّرْيانُ الرِّئَوِيُّ الأَيسَر

lenticulostriate artery الشِّرْيانُ العَدَسِيُّ المُخَطَّطِيّ

lesser palatine arteries الشَّرايينُ الحَنَكِيَّةُ الصَّغيرَة
lingual artery الشِّرْيانُ اللِّسانِيّ
long ciliary arteries الشَّرايينُ الهَدَبِيَّةِ الطَّويلَة
lowest lumbar artery الشِّرْيانُ القَطَنِيُّ الأَسْفَل
lowest thyroid artery الشِّرْيانُ الدَّرَقِيُّ الأَسْفَل
lumbar arteries الشَّرايينُ القَطَنِيَّة
malleolar artery الشِّرْيانُ الكَعْبِيّ
mandibular artery (arteria alveolaris inferior TA) شِرْيانُ الفَكِّ السُّفْلِيّ (الشِّرْيانُ السِّنْخِيُّ السُّفْلِيّ)
marginal artery (of Drummond) الشِّرْيانُ الهامِشِيّ (بحسب درموند)
masseteric artery الشِّرْيانُ الماضِغِيّ
mastoid arteries (rami mastoidei arteriae auricularis posterioris TA) الشَّرايينُ الخُشَّائِيَّة (الفُروعُ الخُشَّائِيَّةُ لِلشِّرْيانِ الأُذُنِيِّ الخَلْفِيّ)
maxillary artery الشِّرْيانُ الفَكِّيّ
medial anterior malleolar artery الشِّرْيانُ الكَعْبِيُّ الأَمامِيُّ الإِنْسِيّ
medial inferior genicular artery الشِّرْيانُ الرُّكْبِيُّ السُّفْلِيُّ الإِنْسِيّ
medial palpebral arteries الشَّرايينُ الجَفْنِيَّةُ الإِنْسِيَّة
medial planter artery الشِّرْيانُ الأَخْمَصِيُّ الإِنْسِيّ
medial posterior malleolar artery الشِّرْيانُ الكَعْبِيُّ الخَلْفِيُّ الإِنْسِيّ
medial segmental artery شِرْيانُ القِطْعَةِ الإِنْسِيَّة (في الكَبِد)
medial striate artery الشِّرْيانُ المُخَطَّطِيُّ الإِنْسِيّ
medial tarsal arteries الشَّرايينُ الكاحِلِيَّة الإِنْسِيَّة
median artery الشِّرْيانُ النَّاصِف
median sacral artery الشِّرْيانُ العَجُزِيُّ النَّاصِف
medullary artery (nutrient artery) شِرْيانٌ لُبِّيّ (شِرْيانٌ مُغَذّ)
meningeal artery الشِّرْيانُ السَّحائِيّ
mental artery الشِّرْيانُ الذَّقْنِيّ
middle capsular artery (arteria suprarenalis media TA) الشِّرْيانُ المِحْفَظِيُّ الأَوسَط (الشِّرْيانُ الكُظْرِيُّ الأَوسَط)
middle cerebral artery الشِّرْيانُ المُخِّيُّ الأَوسَط
middle colic artery الشِّرْيانُ القولونِيُّ الأَوسَط
middle collateral artery (arteria collateralis media) الشِّرْيانُ الجَانِبِيُّ الأَوسَط
middle genicular artery الشِّرْيانُ الرُّكْبِيُّ الأَوسَط
middle hemorrhoidal artery (arteria rectalis media) الشِّرْيانُ الباسورِيُّ الأَوسَط (الشِّرْيانُ المُسْتَقيمِيُّ الأَوسَط)
middle meningeal artery الشِّرْيانُ السَّحائِيُّ الأَوسَط
middle rectal artery الشِّرْيانُ المُسْتَقيمِيُّ الأَوسَط
middle suprarenal artery الشِّرْيانُ الكُظْرِيُّ الأَوسَط
middle temporal artery الشِّرْيانُ الصُّدْغِيُّ الأَوسَط
muscular arteries شَرايينُ عَضَلِيَّة
musculophrenic artery الشِّرْيانُ العَضَلِيُّ الحِجابِيّ
mylohyoid artery (ramus mylohyoideus arteriae alveolaris inferioris TA) الشِّرْيانُ الضِّرْسِيُّ اللامِيّ (الفَرْعُ الضِّرْسِيُّ اللامِيُّ لِلشِّرْيانِ السِّنْخِيِّ السُّفْلِيّ)
myomastoid artery (ramus occipitalis arteriae auricularis posterioris TA) الشِّرْيانُ الخُشَّائِيُّ العَضَلِيّ (الفَرْعُ القَذالِيُّ لِلشِّرْيانِ الأُذُنِيِّ الخَلْفِيّ)
nasopalatine artery (arteria sphenopalatine) الشِّرْيانُ الأَنْفِيُّ الحَنَكِيّ (الشِّرْيانُ الوَتَدِيُّ الحَنَكِيّ)
nutrient arteries of humerus الشَّرايينُ المُغَذِّيَةُ لِلْعَضُد
nutrient arteries of kidney (rami capsulares arteriae renalis TA) الشَّرايينُ المُغَذِّيَةُ لِلْكُلْيَة (الفُروعُ المِحْفَظِيَّةُ لِلشِّرْيانِ الكُلْوِيّ)
obliterated hypogastric artery (ligamentum umbilicale mediale) الشِّرْيانُ الخَثَلِيُّ المُسْتَدّ (الرِّباطُ السُّرِّيُّ الإِنْسِيّ)
obturator artery الشِّرْيانُ السِّدادِيّ
occipital artery الشِّرْيانُ القَذالِيّ
omphalomesenteric artery الشِّرْيانُ السُّرِّيُّ المَساريقِيّ
ophthalmic artery الشِّرْيانُ العَيْنِيّ
ovarian artery الشِّرْيانُ المَبيضِيّ
palatine artery الشِّرْيانُ الحَنَكِيّ
palmar artery (ramus carpalis palmaris TA) الشِّرْيانُ

الرَّاجِيّ (الفَرْعُ الرُّسْغِيُّ الرَّاجِيّ)

palmar intermetacarpal arteries, palmar metacarpal arteries (arteriae metacarpeae palmares TA) الشَّرايينُ السِّنْعِيَّةُ الرَّاحِيَّة

palmar proper digital arteries الشَّرايينُ الإِصْبَعِيَّةُ الرَّاحِيَّةُ المَخْصوصَة

parotid artery الشِّرْيانُ النَّكَفِيّ

perforating arteries الشَّرايينُ الثَّاقِبَة

perforating peroneal artery (ramus perforans arteriae fibularis TA) الشِّرْيانُ الشَّظَوِيُّ الثَّاقِب (الفَرْعُ الثاقِبُ لِلشِّرْيانِ الشَّظَوِيّ)

pericardiacophrenic artery الشِّرْيانُ التَّاموريُّ الحِجابِيّ

perineal artery الشِّرْيانُ العِجانِيّ

peroneal artery الشِّرْيانُ الشَّظَوِيّ

pharyngeal artery الشِّرْيانُ البُلْعومِيّ

plantar metatarsal arteries الشَّرايينُ المِشْطِيَّةُ الأَخْمَصِيَّة

popliteal artery الشِّرْيانُ المَأْبِضِيّ

posterior auricular artery الشِّرْيانُ الأُذُنِيُّ الخَلْفِيّ

posterior cecal artery الشِّرْيانُ الأَعْوَرِيُّ الخَلْفِيّ

posterior cerebellar artery الشِّرْيانُ المُخَيْخِيُّ الخَلْفِيّ

posterior cerebral artery الشِّرْيانُ المُخِّيُّ الخَلْفِيّ

posterior communicating artery of cerebrum الشِّرْيانُ المُخِّيُّ المُوَصِّلُ الخَلْفِيّ

posterior conjunctival arteries الشَّرايينُ الخَلْفِيَّةُ لِلْمُلْتَحِمَة

posterior dental artery الشِّرْيانُ السِّنِّيُّ الخَلْفِيّ

posterior ethmoidal artery الشِّرْيانُ الغِرْبالِيُّ الخَلْفِيّ

posterior intercostal arteries I and II الشِّرْيانانِ الوَرْبِيَّانِ الخَلْفِيَّانِ الأَوَّلُ و الثَّانِي

posterior intercostal arteries III - XI الشَّرايينُ الوَرْبِيَّةُ الخَلْفِيَّةُ الثَّالِثُ إِلى الحادِي عَشَر

posterior interosseous artery (of forearm) الشِّرْيانُ الخَلْفِيُّ بَيْنَ العِظامِ (في السَّاعِد)

posterior labial arteries of vulva (rami labiales posteriores arteriae pudendae internae) الشَّرايينُ الشُّفْرِيَّةُ الخَلْفِيَّةُ لِلْفَرْج (الفُروعُ الشُّفْرِيَّةُ الخَلْفِيَّةُ لِلشِّرْيانِ الفَرْجِيِّ الغائِر)

posterior lateral malleolar artery الشِّرْيانُ الكَعْبِيُّ الخَلْفِيُّ الوَحْشِيّ

posterior long ciliary arteries الشَّرايينُ الهَدَبِيَّةُ الخَلْفِيَّةُ الطَّويلَة

posterior mediastinal arteries (rami mediastinales aortae thoracicae TA) الشَّرايينُ المَنْصِفِيَّةُ الخَلْفِيَّة (الفُروعُ المَنْصِفِيَّةُ لِلأَبْهَرِ الصَّدْرِيّ)

posterior meningeal artery الشِّرْيانُ السِّحائِيُّ الخَلْفِيّ

posterior pelvic artery (arteria iliaca interna TA) الشِّرْيانُ الحَوضِيُّ الخَلْفِيّ (الشِّرْيانُ الحَرْقَفِيُّ الغائِر)

posterior pericardiac arteries (rami pericardiaci aortae thoracicae TA) الشَّرايينُ التَّامورِيَّةُ الخَلْفِيَّة (الفُروعُ التَّامورِيَّةُ لِلأَبْهَرِ الصَّدْرِيّ)

posterior scapular artery (ramus profundus arteriae transversae colli TA) الشِّرْيانُ الكَتِفِيُّ الخَلْفِيّ (الفَرْعُ العَميقُ لِلشِّرْيانِ المُسْتَعْرِضِ الرَّقَبِيّ)

posterior scrotal arteries (rami scrotales posteriores arteriae pudendae internae) الشَّرايينُ الصَّفَنِيَّةُ الخَلْفِيَّة (الفُروعُ الصَّفَنِيَّةُ الخَلْفِيَّةُ للشِّرْيانِ الفَرْجِيِّ الغائِر)

posterior segmental artery شِرْيانُ القِطْعَةِ الخَلْفِيَّة (في الكُلْوَة)

posterior short ciliary arteries الشَّرايينُ الهَدَبِيَّةُ الخَلْفِيَّةُ القَصيرَة

posterior spinal artery الشِّرْيانُ النُّخاعِيُّ الخَلْفِيّ

posterior sternal arteries (rami sternales arteriae thoracicae internae TA) الشَّرايينُ القَصِّيَّةُ الخَلْفِيَّة (الفُروعُ القَصِّيَّةُ لِلشِّرْيانِ الصَّدْرِيِّ الغائِر)

posterior superior alveolar artery الشِّرْيانُ السِّنْخِيُّ العُلْوِيُّ الخَلْفِيّ

posterior tibial artery الشِّرْيانُ الظُّنْبوبِيُّ الخَلْفِيّ

posterior tympanic artery الشِّرْيانُ الطَّبْلِيُّ الخَلْفِيّ

principal artery of thumb الشِّرْيانُ الرَّئيسِيُّ للإِبْهام

profunda brachii artery الشِّرْيانُ العَميقُ العَضُدِيّ

proper articular artery of little head of fibula الشِّرْيانُ المَفْصِلِيُّ المَخْصوصُ لِرَأسِ الشَّظِيَّةِ الصَّغير
proper hepatic artery الشِّرْيانُ الكَبِدِيُّ المَخْصوص
proper plantar digital arteries الشَّرايينُ الأَخْمَصِيَّةُ المَخْصوصَةُ لأَصابِعِ القَدَم
proper volar digital arteries (arteriae digitales palmares propriae TA) الشَّرايينُ الرَّاحِيَّةُ المَخْصوصَة لأَصابِعِ اليَد
pterygoid arteries (rami pterygoidei arteriae maxillaris) الشَّرايينُ الجَناحِيّة (الفُروعُ الجَناحِيَّةُ للشِّرْيانِ الفَكِّيّ)
pubic artery (ramus pubicus arteriae epigastricae inferioris TA) شِرْيانٌ عانِيّ (الفَرْعُ العانِيُّ لِلشِّرْيانِ الشُّرسوفِيّ السُّفْلِيّ)
pudendal artery الشِّرْيانُ الفَرْجِيّ
pulmonary artery (truncus pulmonalis TA) الشِّرْيانُ الرِّئَوِيّ (الجِذْعُ الرِّئَوِيّ)
pyloric artery (arteria gastrica dextra TA) الشِّرْيانُ البَوّابِيّ (الشِّرْيانُ المَعِدِيُّ الأَيمَن)
quadriceps artery of femur (ramus descendens arteriae circumflexae femoris lateralis TA) شِرْيانُ العَضَلَةِ المُرَبَّعَةِ الرُّؤوسِ الفَخِذِيَّة (الفَرْعُ النّازِلُ مِنَ الشِّرْيانِ المُنْعَطِفِ الفَخِذِيِّ الوَحْشِيّ)
radial artery الشِّرْيانُ الكُعْبُرِيّ
radial artery of index finger الشِّرْيانُ الكُعْبُرِيُّ السَّبّابِيّ
radial collateral artery الشِّرْيانُ الكُعْبُرِيُّ الجانِبِيّ
radial recurrent artery الشِّرْيانُ الرّاجِعُ الكُعْبُرِيّ
radiate arteries of kidney (arteriae interlobularis renis TA) الشَّرايينُ المُتَشَعِّعَةُ فِي الكُلْيَة (الشَّرايينُ بَيْنَ فُصَيصاتِ الكُلْيَة)
radicular arteries الشَّرايينُ الجَذْرِيَّة
ranine artery (arteria profunda linguae TA) الشِّرْيانُ الضِّفْدَعِيّ (الشِّرْيانُ اللِّسانِيُّ العَميق)
recurrent artery الشِّرْيانُ الرّاجِع
recurrent interosseous artery الشِّرْيانُ الرّاجِعُ بَيْنَ العِظام
renal arteries شَرايينُ الكُلْيَة
renal artery الشِّرْيانُ الكُلْوِيّ
retrocostal artery (ramus costalis lateralis arteriae thoracicae internae TA) الشِّرْيانُ خَلْفَ الضِّلْع (الفَرْعُ الضِّلْعِيُّ الوَحْشِيُّ لِلشِّرْيانِ الصَّدْرِيِّ الغائِر)
retroduodenal arteries الشَّرايينُ خَلْفَ الاثْناعَشَرِيّ
revehent artery (arteriole glomerularis efferens TA) الشُّرَيْنُ الكُبَيبِيُّ الصّادِر
right auricular artery (arteria coronaria dextra) الشِّرْيانُ الأُذَيْنِيُّ الأَيمَن (الشِّرْيانُ التّاجِيُّ الأَيمَن)
right colic artery الشِّرْيانُ القولونِيُّ الأَيمَن
right coronary artery of heart (arteria coronaria dextra TA) الشِّرْيانُ التّاجِيُّ الأَيمَن
right coronary artery of stomach (arteria gastrica dextra TA) الشِّرْيانُ الإكْليلِيُّ المَعِدِيُّ الأَيمَن (الشِّرْيانُ المَعِدِيُّ الأَيمَن)
right gastric artery الشِّرْيانُ المَعِدِيُّ الأَيمَن
right gastroepiploic artery الشِّرْيانُ المَعِدِيُّ الثَّرْبِيُّ الأَيمَن
right inferior gastric artery الشِّرْيانُ المَعِدِيُّ الأَيمَنُ السُّفْلِيّ
right inferiorcolic artery الشِّرْيانُ القولُونِيُّ الأَيمَنُ السُّفْلِيّ
right pulmonary artery الشِّرْيانُ الرِّئَوِيُّ الأَيمَن
sacrococcygeal artery (artery sacralis mediana) الشِّرْيانُ العَجُزِيُّ العُصْعُصِيّ (الشِّرْيانُ العَجُزِيُّ النّاصِف)
sciatic artery (arteria comitans nervi ischiadici) الشِّرْيانُ الوَرْكِيّ (الشِّرْيانُ المُرافِقُ لِلعَصَبِ الوَرْكِيّ)
sheathed arteries الشَّرايينُ المُغَمَّدة
short ciliary arteries الشَّرايينُ الهَدَبِيَّةُ القَصيرَة
short gastric arteries الشَّرايينُ المَعِدِيَّةُ القَصيرَة
sigmoid arteries الشَّرايينُ السِّينِيَّة
silver-wire arteries شَرايينٌ شَبيهةٌ بِسِلْكِ الفِضَّة
small iliac artery الشِّرْيانُ الحَرْقَفِيُّ الصَّغير
somatic arteries شَرايينٌ جَسَدِيَّة

sphenopalatine artery الشِّرْيانُ الوَتَدِيُّ الحَنَكِيّ
spinal arteries (rami spinales arteriae vertebrales TA) الشَّرايينُ النُّخاعِيَّة (الفُروعُ النُّخاعِيَّةُ لِلشِّرْيانِ الفِقْرِيّ)
splenic artery الشِّرْيانُ الطِّحالِيّ
sternocleidomastoid artery شِرْيانُ العَضَلَةِ القَصِّيَّةِ التَّرْقُوِيَّةِ الخُشَّائِيَّة
straight arteries of kidney (arteriolae rectae renis TA) الشَّرايينُ المُسْتَقيمَةُ لِلْكُلْيَة (الشُّرَيناتُ المُسْتَقيمَةُ الكُلْوِيَّة)
striate arteries (rami striati arteriae cerebri mediae TA) الشَّرايينُ المُخَطَّطِيَّة (الفُروعُ المُخَطَّطِيَّةُ لِلشِّرْيانِ المُخِّيِّ الأَوسَط)
stylomastoid artery الشِّرْيانُ الإِبْرِيُّ الخُشَّائِيّ
subclavian artery الشِّرْيانُ تَحْتَ التَّرْقُوة
subcostal artery الشِّرْيانُ تَحْتَ الضِّلْع
sublingual artery الشِّرْيانُ تَحْتَ اللِّسان
submental artery الشِّرْيانُ تَحْتَ الذَّقْن
subscapular artery الشِّرْيانُ تَحْتَ الكَتِف
superficial brachial artery الشِّرْيانُ العَضُدِيُّ السَّطْحِيّ
superficial cervical artery الشِّرْيانُ الرَّقَبِيُّ السَّطْحِيّ
superficial epigastric artery الشِّرْيانُ الشُّرْسوفِيُّ السَّطْحِيّ
superficial femoral artery الشِّرْيانُ الفَخِذِيُّ السَّطْحِيّ
superficial medial artery of foot (ramus superficialis arteriae plantaris medialis TA) الشِّرْيانُ القَدَمِيُّ السَّطْحِيُّ الإِنْسِيّ (الفَرْعُ السَّطْحِيُّ لِلشِّرْيانِ الأَخْمَصِيِّ الإِنْسِيّ)
superficial temporal artery الشِّرْيانُ الصُّدْغِيُّ السَّطْحِيّ
superior accessory right colic artery الشِّرْيانُ القولونِيُّ الأَيمَنُ العُلْوِيُّ الإِضافِيّ
superior cerebellar artery الشِّرْيانُ المُخَيخِيُّ العُلْوِيّ
superior diaphragmatic arteries الشَّرايينُ الحِجابِيَّةُ العُلْوِيَّة
superior epigastric artery الشِّرْيانُ الشُّرْسوفِيُّ العُلْوِيّ
superior gluteal artery الشِّرْيانُ الأَلْوِيُّ العُلْوِيّ
superior hemorrhoidal artery (arteria rectalis superior) الشِّرْيانُ الباسورِيُّ العُلْوِيّ (الشِّرْيانُ المُسْتَقيمِيُّ العُلْوِيّ)
superior labial artery (arteria labialis superior) الشِّرْيانُ الشَّفَوِيُّ العُلْوِيّ
superior laryngeal artery الشِّرْيانُ الحَنْجَرِيُّ العُلْوِيّ
superior lateral genicular artery الشِّرْيانُ الرُّكْبِيُّ العُلْوِيُّ الوَحْشِيّ
superior medial genicular artery الشِّرْيانُ الرُّكْبِيُّ العُلْوِيُّ الإِنْسِيّ
superior mesenteric artery الشِّرْيانُ المَساريقِيُّ العُلْوِيّ
superior pancreaticoduodenal arteries الشَّرايينُ البَنْكِرْياسِيَّةُ الاثْناعَشَرِيَّةُ العُلْوِيَّة
superior phrenic arteries الشَّرايينُ الحِجابِيَّةُ العُلْوِيَّة
superior rectal artery الشِّرْيانُ المُسْتَقيمِيُّ العُلْوِيّ
superior segmental artery شِرْيانُ القِطْعَةِ العُلْوِيَّة (في الكُلْوَة)
superior sternocleidomastoid artery (ramus sternocleidomastoideus arteriae thyroideae superioris TA) الشِّرْيانُ العُلْوِيُّ لِلْعَضَلَةِ القَصِّيَّةِ التَّرْقُوِيَّةِ الخُشَّائِيَّة (فَرْعُ العَضَلَةِ القَصِّيَّةِ التَّرْقُوِيَّةِ الخُشَّائِيَّةِ لِلشِّرْيانِ الدَّرَقِيِّ العُلْوِيّ)
superior supraduodenal arteries الشَّرايينُ العُلْوِيَّةُ فَوقَ الاِثْناعَشَرِيّ
superior suprarenal arteries الشَّرايينُ الكُظْرِيَّةُ العُلْوِيَّة
superior thyroid artery الشِّرْيانُ الدَّرَقِيُّ العُلْوِيّ
superior tympanic artery الشِّرْيانُ الطَّبْلِيُّ العُلْوِيّ
superior ulnar collateral artery (arteria collateralis ulnaris superior) الشِّرْيانُ الزَّنْدِيُّ العُلْوِيُّ الجانِبِيّ
superior vesical arteries الشَّرايينُ المَثانِيَّةُ العُلْوِيَّة
supraorbital artery الشِّرْيانُ فَوقَ الحَجاج
suprascapular artery الشِّرْيانُ فَوقَ الكَتِف
supratrochlear artery الشِّرْيانُ فَوقَ البَكَرة
sural arteries الشَّرايينُ الرَّبْلِيَّة
sylvian artery (arteria cerebri media TA) شِرْيانُ

سِلْفيوس (الشِّرْيانُ المُخِّيُّ الأوسَط)

terminal artery شِرْيانٌ انْتِهائِيّ

testicular artery الشِّرْيانُ الخُصْوِيّ

thalamogeniculate arteries (rami thalamici arteriae cerebri posterioris TA) الشَّرايينُ المِهادِيَّةُ الرُّكْبِيَّة (الفُروعُ المِهادِيَّةُ لِلشِّرْيانِ المُخِّيِّ الخَلْفِيّ)

thoracicoacromial artery الشِّرْيانُ الصَّدْرِيُّ الأَخْرَمِيّ

thoracodorsal artery الشِّرْيانُ الصَّدْرِيُّ الظَّهْرانِيّ

thymic arteries (rami thymici arteriae thoracicae internae TA) الشَّرايينُ التُّوتِيّة (الفُروعُ التُّوتِيَّةُ لِلشِّرْيانِ الصَّدْرِيِّ الغائِر)

tibial anterior recurrent artery الشِّرْيانُ الرَّاجِعُ الظُّنْبوبِيُّ الأَمامِيّ

tibial posterior recurrent artery الشِّرْيانُ الرَّاجِعُ الظُّنْبوبِيُّ الخَلْفِيّ

tonsillar artery (ramus tonsillaris arteriae facialis TA) الشِّرْيانُ اللَّوزِيّ (الفَرْعُ اللَّوزِيُّ لِلشِّرْيانِ الوَجْهِيّ)

transverse cervical artery, transverse artery of neck الشِّرْيانُ الرَّقَبِيُّ المُسْتَعْرِض

transverse facial artery, transverse artery of face الشِّرْيانُ الوَجْهِيُّ المُسْتَعْرِض

transverse scapular artery (arteria suprascapularis TA) الشِّرْيانُ الكَتِفِيُّ المُسْتَعْرِض (الشِّرْيانُ فَوقَ الكَتِفِيّ)

tubo-ovarian artery (arteria ovarica TA) الشِّرْيانُ البوقِيُّ المَبيضِيّ (الشِّرْيانُ المَبيضِيّ)

ulnar inferiorcollateral artery الشِّرْيانُ الزَّنْدِيُّ الجانِبِيُّ السُّفْلِيّ

ulnar metacarpal arteries (arteriae digitales palmares communes TA) الشَّرايينُ السِّنْعِيَّةُ الزَّنْدِيَّة (الشَّرايينُ الإصْبَعِيَّةُ الرَّاحِيَّةُ الأَصْلِيَّة)

ulnar recurrent artery الشِّرْيانُ الرَّاجِعُ الزَّنْدِيّ

ulnar superior collateral artery الشِّرْيانُ الزَّنْدِيُّ الجانِبِيُّ العُلْوِيّ

umbilical artery الشِّرْيانُ السُّرِّيّ

ureteral artery الشِّرْيانُ الحالِبِيّ

urethral artery الشِّرْيانُ الإِحْليلِيّ

uterine artery الشِّرْيانُ الرَّحِمِيّ

vaginal artery الشِّرْيانُ المَهْبِلِيّ

venous arteries (venae pulmonales TA) الشَّرايينُ الوَريدِيَّة (الأَوردَةُ الرِّئَوِيَّة)

vermiform artery (arteria appendicularis TA) الشِّرْيانُ الزَّائِدِيّ

vertebral artery الشِّرْيانُ الفِقْرِيّ

vestibular arteries (rami vestibulares arteriae labyrinthi TA) الشَّرايينُ الدِّهْليزِيَّة (الفُروعُ الدِّهْليزِيَّة لِلشِّرْيانِ التِّيهِيّ)

vidian artery (arteria canalis pterygoidei TA) شِرْيانُ فيديوس (شِرْيانُ النَّفَقِ الجَناحِيّ)

volar deep metacarpal artery (ramus palmaris profundus arteriae ulnaris) الشِّرْيانُ السِّنْعِيُّ الرَّاحِيُّ العَميق (الفَرْعُ الرَّاحِيُّ العَميقُ لِلشِّرْيانِ الزَّنْدِيّ)

volar interosseous artery الشِّرْيانُ بَينَ العِظامِ الرَّاحِي

volar metacarpal arteries (arteriae metacarpeae palmares TA) الشَّرايينُ السِّنْعِيَّةُ الرَّاحِيَّة

volar radial artery of index finger (arteria radialis indicis TA) الشِّرْيانُ الكُعْبُرِيُّ الرَّاحِيُّ لِلسَّبَّابَة (الشِّرْيانُ الكُعْبُرِيُّ السَّبَّابِيّ)

zygomatico-orbital artery الشِّرْيانُ الوَجْنِيُّ الحَجاجِيّ

**arthral** **مَفْصِلِي**

**arthrodia** (articulatio plana TA) **مَفْصِلٌ مُسَطَّح**

**arthrodial** **مُسَطَّحُ المَفْصِل**

**arthrophyte** **نابِتَةٌ مَفْصِلِيَّة**

**articular, arthrous** **مَفْصِلِيّ**

articular artery شِرْيانٌ مَفْصِلِيّ

articular capsule مِحْفَظَةٌ مَفْصِلِيَّة

articular cartilage غُضْروفٌ مَفْصِلِيّ

articular cavity جَوفُ المَفْصِل

articular circumference كِفافُ المَفْصِل

articular crepitus فَرْقَعَةٌ مَفْصِلِيَّة

articular crescent هِلالٌ مَفْصِلِيّ

articular eminence of temporal bone بارِزَةٌ مَفْصِلِ العَظْمِ الصُّدْغِيّ

articular facet وُجَيهٌ مَفْصِلِيّ
articular facets for rib cartilages الوُجَيهاتُ المَفْصِلِيَّةُ لغَضاريفِ الأَضْلاَع
articular fossa of mandible الحُفْرَةُ المَفْصِلِيَّةُ للفَكِّ السُّفْلِيّ
articular fossa of odontoid process of axis (fovea dentis atlantis) الحُفْرَةُ المَفْصِلِيَّةُ للنَّاتِئِ السِّنِّيِّ للمِحْوَر (النُّقْرَةُ المَفْصِلِيَّةُ لِلفائِق)
articular fossa of temporal bone (fossa mandibularis) الحُفْرَةُ المَفْصِلِيَّةُ للعَظْمِ الصُّدْغِيّ (حُفْرَةُ الفَكِّ السُّفْلِيّ)
articular fovea of temporal bone (fossa mandibularis) النُّقْرَةُ المَفْصِلِيَّةُ للعَظْمِ الصُّدْغِيّ (حُفْرَةُ الفَكِّ السُّفْلِيّ)
articular foveae for rib cartilages (incisurae costales sterni) النُّقَرُ المَفْصِلِيَّةُ لغَضاريفِ الأَضْلاَع (الثُّلْماتُ الضِّلْعِيَّةُ لِلقَصّ)
articular head رَأْسٌ مَفْصِلِيّ
articular lamella صُفاحَةٌ مَفْصِلِيَّة
articular ligament of vertebrae (capsula articularis articulationum vertebrarum) الرِّباطُ المَفْصِلِيُّ الفَقَرِيّ (مِحْفَظَةُ المَفْصِلِ الفَقَرِيّ)
articular lip شَفَةُ المَفْصِل
articular muscle عَضَلَةٌ مَفْصِلِيَّة
articular muscle of elbow عَضَلَةُ مَفْصِلِ المِرْفَق
articular muscle of knee عَضَلَةُ مَفْصِلِ الرُّكْبَة
articular nerve عَصَبٌ مَفْصِلِيّ
articular rete of knee شَبَكَةُ مَفْصِلِ الرُّكْبَة
articular serum (synovia) مَصْلٌ مَفْصِلِيّ (الزَّلِيل)
articular surface السَّطْحُ المَفْصِلِيّ
articular surface of acetabulum السَّطْحُ المَفْصِلِيُّ للحُقّ
articular tubercle of temporal bone الحُدَيبَةُ المَفْصِلِيَّةُ للعَظْمِ الصُّدْغِيّ
**articulare** **القُصَيلى** (نقطة في القياسات البشرية)
**articulate** **1. يَتَلَفَّظ 2. يَتَمَفْصَل**
**articulated** **مُتَمَفْصِل**
**articulatio TA** **مَفْصِل**
articulatio acromioclavicularis TA المَفْصِلُ الأَخْرَمِيُّ التَّرْقُوِيّ
articulatio atlanto-occipitalis TA المَفْصِلُ الفَهْقِيُّ القَذالِيّ
articulatio atlantoaxialis lateralis TA المَفْصِلُ الفَهْقِيُّ المِحْوَرِيُّ الوَحْشِيّ
articulatio atlantoaxialis mediana TA المَفْصِلُ الفَهْقِيُّ المِحْوَرِيُّ النَّاصِف
articulatio atlantoepistrophica المَفْصِلُ الفَهْقِيُّ المِحْوَرِيّ
articulatio bicondylaris TA مَفْصِلٌ ثُنائِيُّ اللُّقَم
articulatio calcaneocuboidea TA المَفْصِلُ العَقِبِيُّ النَّرْدِيّ
articulatio capitis costae TA مَفْصِلُ رَأْسِ الضِّلْع
articulatio carpometacarpalis TA المَفْصِلُ الرُّسْغِيُّ السِّنْعِيّ
articulatio carpometacarpalis pollicis TA المَفْصِلُ الرُّسْغِيُّ السِّنْعِيُّ الإِبْهامِيّ
articulatio cartilaginea مَفْصِلٌ غُضْروفِيّ
articulatio cochlearis مَفْصِلٌ قَوقَعِيّ
articulatio composita TA مَفْصِلٌ مُرَكَّب
articulatio condylaris TA مَفْصِلٌ لُقْمِيّ
articulatio costotransversaria TA مَفْصِلٌ ضِلْعِيٌّ مُسْتَعْرِض
articulatio coxae TA مَفْصِلُ الوَرِك
articulatio cricoarytenoidea TA المَفْصِلُ الحِلْقِيُّ الطِّرْجِهالِيّ
articulatio cricothyroidea TA المَفْصِلُ الحِلْقِيُّ الدَّرَقِيّ
articulatio cubiti TA مَفْصِلُ المِرْفَق
articulatio cuneocuboidea TA المَفْصِلُ الإِسْفينِيُّ النَّرْدِيّ
articulatio cuneonavicularis TA المَفْصِلُ الإِسْفينِيُّ الزَّورَقِيّ

articulatio ellipsoidea TA مَفْصِلٌ إِهْلِيلَجِيّ
articulatio fibrosa مَفْصِلٌ لِيفِيّ
articulatio genalis TA مَفْصِلُ الرُّكْبَة
articulatio humeri TA المَفْصِلُ العَضُدِيّ
articulatio humeroradialis TA المَفْصِلُ العَضُدِيُّ الكُعْبُرِيّ
articulatio humeroulnaris TA المَفْصِلُ العَضُدِيُّ الزَّنْدِيّ
articulatio incudomallearis TA, articulatio incudomalleolaris المَفْصِلُ السَّنْدانِيُّ المِطْرَقِيّ
articulatio incudostapedia TA المَفْصِلُ السَّنْدانِيُّ الرِّكابِيّ
articulatio lumbosacralis TA المَفْصِلُ القَطَنِيُّ العَجُزِيّ
articulatio mediocarpalis TA المَفْصِلُ الرُّسْغِيُّ النِّصْفِيّ
articulatio ossis pisiformis TA مَفْصِلُ العَظْمِ الحِمَّصِيّ
articulatio plana TA مَفْصِلٌ مُسَطَّح
articulatio radiocarpalis TA المَفْصِلُ الكُعْبُرِيُّ الرُّسْغِيّ
articulatio radioulnaris distalis TA المَفْصِلُ الكُعْبُرِيُّ الزَّنْدِيُّ القاصِي
articulatio radioulnaris proximalis TA المَفْصِلُ الكُعْبُرِيُّ الزَّنْدِيُّ الدَّانِي
articulatio sacrococcygea TA المَفْصِلُ العَجُزِيُّ العُصْعُصِيّ
articulatio sacroiliaca TA المَفْصِلُ العَجُزِيُّ الحَرْقَفِيّ
articulatio sellaris TA مَفْصِلٌ سَرْجِيّ
articulatio simplex TA مَفْصِلٌ بَسِيط
articulatio spheroidea TA, articulatio spheroidea مَفْصِلٌ كُرَوِيّ
articulatio sternoclavicularis TA المَفْصِلُ القَصِّيُّ التَّرْقُوِيّ
articulatio subtalaris TA المَفْصِلُ تَحْتَ الكاحِل
articulatio synovialis مَفْصِلٌ زَلِيلِيّ
articulatio talocalcaneonavicularis TA المَفْصِلُ الكَاحِلِيُّ العَقِبِيُّ الزَّوْرَقِيّ
articulatio talocruralis TA المَفْصِلُ الكَاحِلِيُّ السَّاقِيّ
articulatio talonavicularis TA المَفْصِلُ الكَاحِلِيُّ الزَّوْرَقِيّ
articulatio tarsi transversa TA المَفْصِلُ الكاحِلِيُّ المُسْتَعْرِض
articulatio temporomandibularis TA المَفْصِلُ الصُّدْغِيُّ الفَكِّيّ
articulatio tibiofibularis TA المَفْصِلُ الظُّنْبُوبِيُّ الشَّظَوِيّ
articulatio trochoidea TA مَفْصِلٌ بَكَرِيّ

**articulation** **مَفْصِل**
articulation capitis costae مَفْصِلُ رَأْسِ الضِّلْع
articulation of elbow مَفْصِلُ المِرْفَق
articulation of head of rib مَفْصِلُ رَأْسِ الضِّلْع
articulation of hip مَفْصِلُ الوَرِك
articulation of humerus المَفْصِلُ العَضُدِيّ
articulation of knee مَفْصِلُ الرُّكْبَة
articulation of pisiform bone مَفْصِلُ العَظْمِ الحِمَّصِيّ
articulation of pubis (symphysis pubica TA) مَفْصِلُ العانَة (ارْتِفاقُ العانَة)
articulation of shoulder مَفْصِلُ الكَتِف
articulation of tubercle of rib مَفْصِلُ حُدَيبَةِ الضِّلْع

**articulationes** [sing. articulatio] **مَفاصِل**
articulationes capitulorum costarum مَفاصِلُ رُؤوسِ الأَضْلاع
articulationes carpi TA (carpometacarpeae TA) المَفاصِلُ الرُّسْغِيَّة (المَفاصِلُ الرُّسْغِيَّةُ السِّنْعِيَّة)
articulationes cinguli membri inferioris TA مَفاصِلُ حِزامِ الطَّرَفِ السُّفْلِيّ
articulationes cinguli membri superioris TA مَفاصِلُ حِزامِ الطَّرَفِ العُلْوِيّ
articulationes costochondrales TA المَفاصِلُ الضِّلْعِيَّةُ الغُضْروفِيَّة
articulationes costovertebrales TA المَفاصِلُ

الفِقْرِيَّة

**articulations** [sing. articulation] **مَفاصِل**

articulations of auditory ossicles مَفاصِلُ عُظَيماتِ السَّمْع

articulations of digits of foot مَفاصِلُ أصابِعِ القَدَم

articulations of digits of hand مَفاصِلُ أصابِعِ اليَد

articulations of fingers مَفاصِلُ الأَصابِع

articulations of foot مَفاصِلُ القَدَم

articulations of hand مَفاصِلُ اليَد

articulations of metacarpal bones مَفاصِلُ العِظامِ السِّنْعِيَّة

articulations of metatarsal bones مَفاصِلُ العِظامِ المِشْطِيَّة

articulations of toes مَفاصِلُ أَصابِعِ القَدَم

**articulus** **مَفْصِل**

**artificial** **اِصْطِنَاعِيّ**

artificial anatomy التَّشْرِيحُ الاِصْطِنَاعِيّ

artificial valve صِمامٌ اِصْطِناعِيّ

artificial vitreous زُجاجِيٌّ اِصْطِنَاعِيّ

**artistic anatomy** **التَّشْرِيحُ الفَنِّيّ**

**aryepiglottic** (arytenoepiglottic) **طِرْجِهالِيٌّ لِسَانَ مِزْمَارِيّ**

**aryepiglottic fold** **الثَّنْيَةُ الطِّرْجِهالِيَّةُ اللِّسَانَ مِزْمَارِيَّة**

**aryepiglottic fold of Collier** (plica triangularis) **الطَّيَّةُ اللِّسَانَ مِزْمَارِيَّةُ الطِّرْجِهالِيَّةُ لِكُولِيِيه** (الثَّنْيَةُ المُثَلَّثَة)

**aryepiglottic muscle** **العَضَلَةُ الطِّرْجِهالِيَّةُ اللِّسَانَ مِزْمَارِيَّة**

**aryepiglotticus** **الطِّرْجِهالِيَّةُ اللِّسانَ مِزْمَارِيَّة** (عَضَلَة)

**aryepiglottidean** (arytenoepiglottic) **طِرْجِهالِيٌّ لِسَانَ مِزْمَارِيّ**

**arytenoepiglottic** **طِرْجِهالِيٌّ لِسَانَ مِزْمَارِيّ**

arytenoepiglottic ligament (plica aryepiglottica) الرِّباطُ الطِّرْجِهالِيُّ اللِّسَانَ مِزْمَارِيّ (الثَّنْيَةُ الطِّرْجِهالِيَّةُ اللِّسَانَ مِزْمَارِيَّة)

**arytenoid** **طِرْجِهالِيّ**

arytenoid cartilage الغُضْروفُ الطِّرْجِهالِيُّ

**arytenoideus** **الطِّرْجِهالِيَّة** (عَضَلَة)

**ascending** **صَاعِد**

الضِّلْعِيَّةُ الفَقَارِيَّة

articulationes digitorum manus (articulations interphalangeae manus) مَفاصِلُ أَصابِعِ اليَد (مَفاصِلُ سُلامَيَاتِ اليَد)

articulationes intercarpales TA المَفاصِلُ بَينَ عِظَامِ الرُّسْغ

articulationes interchondrales costarum المَفاصِلُ بَينَ الغَضارِيفِ الضِّلْعِيَّة

articulationes interchondrales TA المَفاصِلُ بَينَ الغَضارِيف

articulationes intercuneiformes TA المَفاصِلُ بَينَ العِظَامِ الإِسْفِينِيَّة

articulationes intermetacarpales TA المَفاصِلُ بَينَ الأَسْنَاع

articulationes intermetatarsales TA المَفاصِلُ بَينَ الأَمْشَاط

articulationes interphalangeales manus TA المَفاصِلُ بَيْنَ سُلامَيَاتِ اليَد

articulationes interphalangeales pedis TA المَفاصِلُ بَيْنَ سُلامَيَاتِ القَدَم

articulationes intertarseae TA المَفاصِلُ بَينَ عِظَامِ الكاحِل

articulationes manus TA مَفاصِلُ اليَد

articulationes metacarpophalangeae TA المَفاصِلُ السِّنْعِيَّةُ السُّلامِيَّة

articulationes metatarsophalangeales TA المَفاصِلُ المِشْطِيَّةُ السُّلامِيَّة

articulationes ossiculorum auditus TA مَفاصِلُ عَظَيماتِ السَّمْع

articulationes pedis TA مَفاصِلُ القَدَم

articulationes sternocostales TA المَفاصِلُ القَصِّيَّةُ الضِّلْعِيَّة

articulationes tarsometatarsales TA المَفاصِلُ الكاحِلِيَّةُ المِشْطِيَّة

articulationes vertebrales المَفاصِلُ الفِقْرِيَّة

articulationes zygapophysiales مَفاصِلُ النُّتوءاتِ

ascending cervical artery الشِّرْيانُ الرَّقَبِيُّ الصَّاعِد
ascending lumbar vein الوَرِيدُ القَطَنِيُّ الصَّاعِد
ascending palatine artery الشِّرْيانُ الحَنَكِيُّ الصَّاعِد
ascending pharyngeal artery الشِّرْيانُ البُلْعومِيُّ الصَّاعِد
ascending processes of vertebrae النَّواتِئُ الصَّاعِدَةُ للفِقْرات
ascending tract سَبيلٌ صاعِد
ascending veins of Rosenthal (venae cerebri inferiores) أَوردَةُ روزنتال الصَّاعِدَة (الأَوردَةُ المُخِّيَّةُ السُّفْلِيَّة)
ascending venography تَصْويرٌ وَريدِيٌّ صاعِد
**Ascher's veins** (aqueous veins) **أوردَةُ آشر** (أَوردَةُ الخَلْطِ المائِيّ)
**Ascherson's membrane** **غِشاءُ آشِرْسون**
**Aschoff's node** **عُقْدَةُ أشُوف**
**Aschoff's nodules** (Aschoff's bodies) **عُقَيْداتُ آشوف** (أَجْسامُ أشوف)
**aseptate** **عَدِيْمُ الحَوَاجِز**
**ashlike wing** (trigonum nervi vagi) **الجَناحُ الرَّمادِيّ** (مُثَلَّثُ العَصَبِ المُبْهَم)
**aspheric** **لاكُرَوِيّ**
**Asseza's triangle** (facial triangle) **مُثَلَّثُ أسيزا** (المُثَلَّثُ الوَجْهِيّ)
**association** **تَرابُط**
association areas باحاتٌ تَرابُطِيَّة (في قِشْرَةِ الدِّماغ)
association cortex القِشْرَةُ التَّرابُطِيَّة
association nerve العَصَبُ التَّرابُطِيّ
association tract سَبيلُ التَّرابُط
**asterion TA** **النُّجَيمَى؛ الكُوَيْكَبَة** (نقطة التقاء الدروز الجداري السهمي والقذالي والخشائي واللامي)
**asternal** **غَيْرُ مُتَّصِلَةٍ بالقَصّ**
asternal ribs (false ribs) الأَضْلاعُ اللَّاقَصِّيَّة (الأَضْلاعُ الكاذِبة)
**astragalar** **كاحِلِيٌّ**
**astragalocalcaneal** (talocalcaneal) **كاحِلِيٌّ عَقِبِيّ**
**astragalocrural** (talocrural) **كاحِلِيٌّ ساقِيّ**
**astragaloid bone** (talus) **الكَاحِل**
**astragaloscaphoid** (talonavicular) **كاحِلِيٌّ زَورَقِيّ**
**astragalotibial** (talotibial) **كاحِلِيٌّ ظُنْبوبِيّ**
**astragalus** (talus) **الكَاحِل** (أحد عظام القدم)
**astral** **نَجْمِيّ**
**asymphytous** **مُتَفارِد**
**atlantad** **فَهْقِيًّا** (نَحْوَ الفَهْقَة)
**atlantal, atlantoid** **فَهْقِيّ**
**atlanto-occipital** **فَهْقِيٌّ قَذالِيّ**
atlanto-occipital articulation المَفْصِلُ الفَهْقِيُّ القَذالِيّ
**atlanto-odontoid** **فَهْقِيٌّ فائِقِيّ**
**atlantoaxial** **فَهْقِيٌّ مِحْوَرِيّ**
**atlantoepistrophic articulation** **المَفْصِلُ الفَهْقِيُّ المِحْوَرِيّ**
**atlantomastoid** **فَهْقِيٌّ خُشَّائِيّ**
**atlas TA** **الفَهْقَة** (الفِقْرَةُ الحامِلَة)
**atloaxial, atloaxoid** **فَهْقِيٌّ مِحْوَرِيّ**
**atloido-occipital** **فَهْقِيٌّ قَذالِيّ**
**atractoid** **مِغْزَلِيُّ الشَّكْل**
**atretic follicle** **جُرَيبٌ رَتَقِيّ**
**atria** [sing. atrium] **أُذَيْنَتان؛ أُذَينات** [ف: أُذَين]
**atrial** **أُذَينِيّ**
atrial ring الحَلَقَةُ الأُذَينِيَّة
atrial veins of the heart الأَوردَةُ الأُذَينِيَّةُ للقَلْب
**atrionector** (sinoatrial node) **الواصِلَةُ الأُذَينِيَّة** (العُقْدَةُ الجَيبِيَّةُ الأُذَينِيَّة)
**atrioventricular** **أُذَينِيٌّ بُطَينِيّ**
atrioventricular band (bundle of His) الشَّرِيطُ الأُذَينِيُّ البُطَينِيّ (حُزْمَةُ هيس)
atrioventricular bundle (bundle of His) الحُزْمَةُ الأُذَينِيَّةُ البُطَينِيَّة (حُزمَةُ هيس)
atrioventricular canal القَناةُ الأُذَينِيَّةُ البُطَينِيَّة (في الجَنين)
atrioventricular groove التَّلَمُ الأُذَينِيُّ البُطَينِيّ
atrioventricular node العُقْدَةُ الأُذَينِيَّةُ البُطَينِيَّة
atrioventricular orifice الفُوهَةُ الأُذَينِيَّةُ البُطَينِيَّة
atrioventricular septum of heart الحَاجِزُ القَلْبِيُّ

الأُذَينيُّ البُطَينيّ

atrioventricular veins of the heart الأَوردَةُ الأُذَينيَّةُ البُطَينيَّةُ للقَلْب

**atrium TA** [pl. atria] 1. دِهْلِيزٌ؛ 2. أُذَيْن

atrium alveolare TA دِهْلِيزُ السِّنْخ

atrium cordis TA أُذَينُ القَلْب

atrium dextrum TA الأُذَينُ الأَيمَن

atrium glottidis, atrium laryngis, atrium of glottis, atrium of larynx (vestibulum laryngis TA) دِهْلِيزُ الحَنْجَرَة

atrium meatus medii TA دِهْلِيزُ الصِّماخِ الأَنْفِيِّ الأَوسَط

atrium sinistrum TA الأُذَينُ الأَيسَر

atrium vaginae (vestibulum vaginae TA) دِهْلِيزُ المَهْبِل

**atropic** سَوِيُّ المَوْضِع

**atropic line** خَطٌّ سَوِيُّ المَوْضِع

**attached** مُلْتَصِق

attached gingiva لِثَةٌ مُلْتَصِقَة

**attic** (recessus epitympanicus TA) **العُلِّيَّة** (الرَّدْبُ فَوقَ الطَّبْلِيّ)

attic recess رَدْبُ العُلِّيَّة (في الأذن الوسطى)

**atticomastoid** متعلق **بالعُلِّيَّةِ والخُشَّاء**

**auditopsychic** نَفْسِيٌّ سَمْعِيّ

auditopsychic center مَرْكَزٌ نَفْسِيٌّ سَمْعِيٌّ (مَرْكَزُ إدْراكِ المَسْموعات)

**auditory** سَمْعِيّ

auditory area البَاحَةُ السَّمْعِيَّة

auditory artery شِرْيانٌ سَمْعِيّ

auditory bulb البَصَلَةُ السَّمْعِيَّة

auditory capsule المِحْفَظَةُ السَّمْعِيَّة

auditory center مَرْكَزٌ سَمْعِيّ

auditory cortical area البَاحَةُ السَّمْعِيَّةُ القِشْرِيَّة

auditory field السَّاحَةُ السَّمْعِيَّة

auditory nerve (nervus vestibulocochlearis) العَصَبُ السَّمْعِيّ (العَصَبُ الدِّهْليزِيُّ القَوْقَعِيّ)

auditory nuclei النَّوَى السَّمْعِيَّة

auditory ossicles العُظَيماتُ السَّمْعِيَّة

auditory pathway السَّبِيلُ السَّمْعِيّ

auditory pit الوَهْدَةُ السَّمْعِيَّة

auditory plate الصَّفِيحَةُ السَّمْعِيَّة

auditory psychic area البَاحَةُ السَّمْعِيَّةُ النَّفْسِيَّة

auditory radiation (acoustic radiation) الشُّعُّ السَّمْعِيّ

auditory recess الرَّدْبُ السَّمْعِيّ

auditory striae السُّطورُ السَّمْعِيَّة

auditory teeth of Huschke (dentes acustici) الأَسْنانُ السَّمْعِيَّة المَنْسُوبَةُ لهُوشك

auditory triangle (area vestibularis) المُثَلَّثُ السَّمْعِيّ (الباحَةُ الدِّهليزيَّة)

auditory tube النَّفير

auditory tubercle الحُدَيبَةُ السَّمْعِيَّة

**Auerbach's ganglion** **عُقْدَةُ آورباخ** (إحدى عقد ضفيرة آورباخ العلوية)

**Auerbach's plexus** (plexus myentericus) **ضَفيرَةُ آويرباخ** (الضَّفيرَةُ العَضَلِيَّةُ المِعَوِيَّة)

**augmentor nerves** **أعْصابٌ مُسْتَزيدة** (لسرعة القلب)

**aural** **أُذُنِيّ**

**aures** [sing. auris] **أُذُنان؛ آذان** [ف: أُذُن]

**auricle** **الأذن الظاهرة**

**auricula TA** **أُذَينَة**

auricula atrii dextri TA أُذَينَةُ الأُذَينِ الأَيمَن

auricula atrii TA أُذَينَةُ الأُذَين

auricula atrii sinistri TA أُذَينَةُ الأُذَينِ الأَيسَر

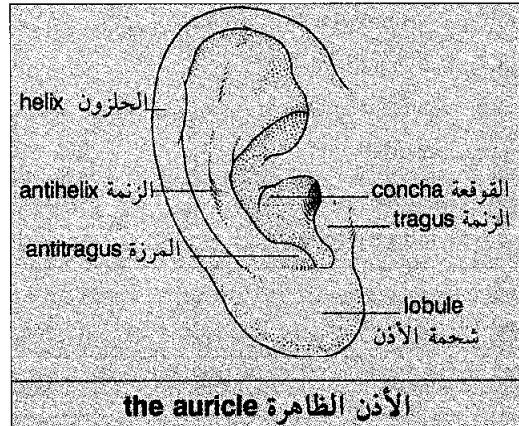

helix الحلزون
antihelix الزنمة
antitragus المرزة
concha القوقعة
tragus الزنمة
lobule شحمة الأذن

**the auricle الأذن الظاهرة**

auricula dextra cordis أُذَيْنَةُ القَلْبِ الأَيمَن
auricula sinistra cordis أُذَيْنَةُ القَلْبِ الأَيسَر
**auricular** 1. أُذَينِيّ 2. أُذُنِيّ
auricular appendix (auricula atrii TA) زَائِدَةُ الأُذَين (أُذَينَةُ الأُذَين)
auricular arc (binauricular arc) القَوسُ بَينَ الأُذُنَين (المَسافَةُ بَينَ صِماخَي الأُذُنَين)
auricular cartilage غُضروفُ الأُذُن
auricular fissure of temporal bone (fissura tympanomastoidea) الشَّقُّ الأُذُنِيُّ للعَظْمِ الصُّدْغِيّ (الشَّقُّ الطَبْلِيُّ الخُشَّائِيّ)
auricular hillocks بُرُوزَاتٌ أُذُنِيَّة
auricular index المَنْسَبُ الأُذُنِيّ
auricular nerve of vagus (ramus auricularis nervi vagi) العَصَبُ الأُذُنِيُّ للمُبْهَم (الفَرْعُ الأُذُنِيُّ لِلعَصَبِ المُبْهَم)
auricular notch ثُلْمَةُ الأُذُنِ الأَمامِيَّة
auricular plane of sacral bone السَّطْحُ الأُذُنِيُّ الشَّكْل للعَظْمِ العَجُزِيّ
auricular point النُّقْطَةُ الأُذُنِيَّة
auricular region النَّاحِيَةُ الأُذُنِيَّة
auricular triangle المُثَلَّثُ الأُذُنِيّ
auricular tubercle الحُدَيبَةُ الأُذُنِيَّة
**auriculare** الأُذَيْنَى (نقطة تشريحية)
**auricularis TA** أُذُنِيّ
**auriculo-occipital** أُذُنِيٌّ قَذالِيّ
auriculo-occipital angle الزاوِيَةُ الأُذُنِيَّةُ القَذالِيَّة
**auriculo-orbital plane** المُسْتَوَى الأُذُنِيُّ الحَجَاجِيّ
**auriculobregmatic** أُذُنِيٌّ هامِيّ
auriculobregmatic line الخَطُّ الأُذُنِيُّ الهامِيّ
**auriculocranial** أُذُنِيٌّ قِحْفِيّ
**auriculofrontal** أُذُنِيٌّ جَبْهِيّ
**auriculoinfraorbital plane** المُسْتَوَى الأُذُنِيُّ تَحْتَ الحَجَاجِيّ
**auriculonasal plane** المُسْتَوَى الأُذُنِيُّ الأَنْفِيّ
**auriculoparietal index** المَنْسَبُ الأُذُنِيُّ الجِدارِيّ
**auriculotemporal** أُذُنِيٌّ صُدْغِيّ
**auriculotemporal nerve** العَصَبُ الأُذُنِيُّ الصُّدْغِيّ
**auriculoventricular** (atrioventricular) أُذَينِيٌّ بُطَينِيّ
auriculoventricular groove التَّلَمُ الأُذَينِيُّ البُطَينِيّ
auriculoventricular orifice الفُوْهَةُ الأُذَينِيَّةُ البُطَينِيَّة
**auriculovertical index** المَنْسَبُ الأُذُنِيُّ العَمودِيّ
**auriform** أُذُنِيُّ الشَّكْل
**aurinasal** أُذُنِيٌّ أَنْفِيّ
**auris externa TA** الأُذُنُ الظَّاهِرَة
**auris interna TA** الأُذُنُ البَاطِنَةُ
**auris media TA** الأُذُنُ الوُسْطَى
**auropalpebral** أُذُنِيٌّ جَفْنِيّ
**autonomic** مُسْتَقِلّ
autonomic center مَرْكَزٌ مُسْتَقِلّ
autonomic nerves الأَعْصابُ المُسْتَقِلَّة
autonomic nervous system الجِهازُ العَصَبِيُّ المُسْتَقِلّ
autonomic plexuses الضَّفائِرُ المُسْتَقِلَّة
**autonomous** مُسْتَقِل
**auxiliary ventricle** بُطَينٌ مُساعِد
**avalvular** عَديمُ الصِّمامات
avalvular veins أَوردَةٌ لَاصِمامِيَّة
**ax.** (1. axis 2. axillary) سابقة بمعنى 1. **المِحْوَر** 2. **الإِبْط**
**axial** مِحْوَرِيّ
axial area بَاحَةٌ مِحْوَرِيَّة
axial line خَطٌّ مِحْوَرِيّ
axial muscle عَضَلَةٌ مِحْوَرِيَّة
axial plane المُسْتَوَى المِحْوَرِيّ
axial plate (primitive streak) الصَّفِيحَةُ المِحْوَرِيَّة (التَّلَمُ البدائيّ)
axial surface السَّطْحُ المِحْوَرِيّ
axial wall جِدارٌ مِحْوَرِيّ
**axiation** تَمَحْوُر
**axifugal** مُبْتَعِدٌ عَن المِحْوَر
**axilla** [pl. axillae] إِبْط [ج: آباط]
**axillae** [sing. axilla] آباط [ف: إِبْط]
**axillary** إِبْطِيّ
axillary arch القَوسُ الإِبْطِيَّة

axillary artery الشِّرْيانُ الإبْطِيّ

axillary breast ثَدْيٌ إِبْطِيّ

axillary fascia اللِّفافَةُ الإبْطِيَّة

axillary folds الطَّيّاتُ الإبْطِيَّة

axillary fossa الحُفْرَةُ الأبْطِيَّة

axillary line (linea axillaris anterior) الخَطُّ الإبْطِيّ (الخَطُّ الإبْطِيُّ الأَمامِيّ)

axillary lymph nodes العُقَدُ اللِّمْفِيَّةُ الإبْطِيَّة

axillary margin of scapula (margo lateralis scapulae) الحافَةُ الإبْطِيَّةُ للكَتِف (الحافَةُ الوَحْشِيَّةُ لِلكَتِف)

axillary nerve العَصَبُ الإبْطِيّ

axillary nodes العُقَدُ الإبْطِيَّة

axillary plexus الضَّفيرَةُ الإبْطِيَّة

axillary process of mammary gland النَّاتِئُ الإبْطِيُّ لِغُدَّةِ الثَّدْي

axillary region النَّاحِيَةُ الإبْطِيَّة

axillary sheath غِمْدُ الإبْط

axillary space (fossa axillaris) الحَيِّزُ الإبْطِيّ (الحُفْرَةُ الإبْطِيَّة)

axillary tail الذَّيلُ الإبْطِيّ (الثدي)

axillary triangle المُثَلَّثُ الإبْطِيّ

axillary vein الوَريدُ الإبْطِيّ

**axiobuccocervical** **مِحْوَرِيٌّ شِدْقِيٌّ عُنُقِيّ**

**axiobuccogingival** **مِحْوَرِيٌّ شِدْقِيٌّ لِثَوِيّ**

**axiobuccolingual** **مِحْوَرِيٌّ شِدْقِيٌّ لِسانِيّ**

axiobuccolingual plane المُسْتَوَى المِحْوَرِيُّ الشِّدْقِيُّ اللِّسانِيّ

**axiocervical** **مِحْوَرِيٌّ عُنُقِيّ**

**axiodistal angle** **زاوِيَةٌ مِحْوَرِيَّةٌ وَحْشِيَّة**

**axiodisto-occlusal, axiodistocclusal** **مِحْوَرِيٌّ وَحْشِيٌّ إِطْباقِيّ** (مِحْوَرِيٌّ قاصٍ إِطْباقِيّ)

**axiodistocervical** **مِحْوَرِيٌّ وَحْشِيٌّ عُنُقِيّ** (مِحْوَرِيٌّ قاصٍ عُنُقِيّ)

**axiodistogingival** **مِحْوَرِيٌّ وَحْشِيٌّ لِثَوِيّ** (مِحْوَرِيٌّ قاصٍ لِثَوِيّ)

**axiodistoincisal** **مِحْوَرِيٌّ وَحْشِيٌّ قاطِعِيّ** (مِحْوَرِيٌّ قاصٍ قاطِعِيّ)

**axiogingival** **مِحْوَرِيٌّ لِثَوِيّ**

**axioincisal** **مِحْوَرِيٌّ قاطِعِيّ**

**axiolabial** **مِحْوَرِيٌّ شَفَوِيّ**

**axiolabiogingival** **مِحْوَرِيٌّ شَفَوِيٌّ لِثَوِيّ**

**axiolabiolingual plane** **المُسْتَوَى المِحْوَرِيُّ الشَّفَوِيُّ اللِّسانِيّ**

**axiolingual** **مِحْوَرِيٌّ لِسانِيّ**

**axiolinguo-occlusal** **مِحْوَرِيٌّ لِسانِيٌّ إِطْباقِيّ**

**axiolinguogingival** **مِحْوَرِيٌّ لِسانِيٌّ لِثَوِيّ**

**axiomesial angle** **الزَّاوِيَةُ المِحْوَرِيَّةُ الإِنْسِيَّة**

**axiomesio-occlusal, axiomesiocclusal** **مِحْوَرِيٌّ إِنْسِيٌّ إِطْباقِيّ**

**axiomesiocervical** **مِحْوَرِيٌّ إِنْسِيٌّ عُنُقِيّ**

**axiomesiodistal plane** **1. المُسْتَوَى المِحْوَرِيُّ الإِنْسِيُّ الوَحْشِيّ 2. المُسْتَوَى المِحْوَرِيُّ الإِنْسِيُّ القاصِي**

**axiomesiogingival** **مِحْوَرِيٌّ إِنْسِيٌّ لِثَوِيّ**

**axiomesioincisal** **مِحْوَرِيٌّ إِنْسِيٌّ قاطِعِيّ**

**axio-occlusal** **مِحْوَرِيٌّ إِطْباقِيّ**

**axiopulpal angle** **زاوِيَةٌ مِحْوَرِيَّةٌ لُبِّيَّة**

**axipetal** **مُتَّجِهٌ للمِحْوَر**

**axis TA** **مِحْوَر**

axis bulbi externus TA, axis oculi externa مِحْوَرُ المُقْلَةِ الظَّاهِر

axis bulbi internus TA, axis oculi interna مِحْوَرُ المُقْلَةِ الغائِر

axis lentis TA, axis of lens مِحْوَرُ العَدَسَة

axis line خَطٌّ مِحْوَرِيّ

axis of heart مِحْوَرُ القَلْب

axis of pelvis, axis pelvis TA مِحْوَرُ الحَوض

axis of uterus مِحْوَرُ الرَّحِم

axis opticus TA المِحْوَرُ البَصَرِيّ

**axo-** سابقة بمعنى **المِحْوَر**

**axoid, axoidean** **مِحْوَرِيّ** (نِسْبَةٌ لِلفِقْرَةِ الثَّانِيَة)

**azygos** **فَرْد**

azygos lobe الفَصُّ الفَرْد (في قِمَّةِ الرِّئَة)

azygos vein الوَريدُ الفَرْد

**azygous** **فَريد**

# B

**back** **ظَهْر**

**backbone** **العَمودُ الفِقَرِيّ؛ السِّيْسَاء**

**Baillarger's layer** **طَبَقَةُ بَايَّارجيه** (في قشرة المخ)

**Baillarger's line** (stria laminae granularis interna corticis cerebri) **خَطُّ بَايَّارجيه** (خَطُّ الصَّفائِحِ المُحَبَّبَةِ الدَّاخِلِيَّةِ لِقِشْرَةِ المُخِّ)

**Baillarger's striations** **تَخَطُّطُ بيَّارجيه** (في اللويحة المخططة الحبيبية الباطنة لقشرة المخ)

**Baillarger's stripes** (stria lamina granularis interna cortici cerebri) **شَرِيْطُ بيَّارجيه** (سُطورُ الصَّفائِحِ الحُبَيبِيَّةِ البَاطِنَةِ لِقِشْرَةِ المُخِّ)

**balan-** سابقة بمعنى **الحَشَفَة**

**balanced articulation** **مَفْصِلٌ مُتَوازِن**

**balancing side** **جانِبٌ مُوازِن** [أسنان]

**balanic** **حَشَفِيّ**

**balanic, balano-** **حَشَفِيّ**

**balaniprcputial** **حَشَفِيٌّ قُلْفِيّ**

**balanopreputial** **حَشَفِيٌّ قُلْفِيّ**

**balanus** **الحَشَفَة**

**ball bearing** **مَسْنَدُ الكُرات** [أسنان]

**ball of thumb** (thenar) **الرَّانِفَة** (أَلْيَةُ اليَد)

**Ball's valves** (valvulae anales) **صِمَامَاتُ بول** (الصِّماماتُ الشَّرَجِيَّة)

**ball-and-socket articulation, ball-and-socket joint** (spheroidal joint) **مَفْصِلٌ كُرَوِيّ**

**ball-type valve** **صِمامٌ كُرَوِيّ**

**Bamberger's area** **بَاحَةُ بَامْبِرْغر** (أَصَمِّيَّةٌ قَلْبِيَّةٌ فِي الأَوراب الصَّدْرِيَّةِ اليُسْرَى)

**band** **شَرِيط**

band of Broca (stria diagonalis TA) شَرِيطُ بروكا (السَّطْرُ المائِل)

band of Reil شَرِيطُ رايل (فِي القَلْب)

**bar** **عارِضَة**

bar of bladder (plica interureterica TA) عارِضَةُ المَثانَة (الثَّنِيَّةُ بَينَ الحالِبَين)

**barba TA** **اللِّحْيَة**

**barbula hirci** **1. شَعْرُ الأُذُن 2. شَعْرُ الإِبْط**

**bare** **عارِي**

bare area of liver البَاحَةُ العارِيَةُ للكَبِد

**Barker's point** **نُقْطَةُ باركر** (نقطة تبعد 32 ملم الى الاعلى و32 ملم الى الخلف من منتصف الصماخ السمعي الظاهر)

**Barkow's ligament** **رِباطُ باركوف** (المِحْفَظَتان الأَمامِيَّةُ والخَلْفِيَّةُ لِمَفْصِلِ المِرْفَق)

**Barnes's curve** **مُنْحَنَى بَارْنِز** (للعَجُز)

**Bartholin's duct** (ductus sublingualis major) **قَناةُ بَارتولين** (القَناةُ تَحْتَ اللِّسانِيَّةِ الكَبِيرَة)

**barrier** **حائِل**

**bas-fond** (fundus) **قاع** (لاسِيَّما قاعُ المَثانَة)

**basad** **مُتَّجِهٌ نَحْوَ القاعِدَة**

**basal** **قاعِدِيّ**

basal angle زاوِيَةٌ قاعِدِيَّة (زاوِيَةُ قاعِدَةِ الجُمْجُمَة)

basal arch القَوسُ القاعِدِيَّة [أسنان]

basal bone العَظْمُ القاعِدِيّ

basal cartilage (basal plate) الغُضْروفُ القاعِدِيّ (الصَّفِيحَةُ القاعِدِيَّة)

basal cistern (cisterna interpeduncularis) الصِّهْرِيجُ القاعِدِيّ (الصِّهْرِيجُ بَينَ السُّوَيقَتَين)

basal fibrocartilage غُضْروفٌ مُلَيَّفٌ قاعِدِيّ

basal ganglia العُقَدُ القاعِدِيَّة

basal knob كَتَبٌ قاعِدِيّ

basal lamina of choroid الصَّفِيحَةُ القاعِدِيَّةُ للمَشِيمِيَّة

basal lamina of ciliary body الصَّفِيحَةُ القاعِدِيَّةُ للجِسْمِ الهَدَبِيّ

basal layer طَبَقَةٌ قاعِدِيَّة

basal layer of epidermis الطَّبَقَةُ القاعِدِيَّةُ للبَشَرَة

basal membrane of semicircular duct الغِشاءُ

القاعِديّ للقَناةِ الهِلالِيَّة
basal plate الصَّفيحَةُ القاعِدِيَّة
basal ridge (cingulum) الحَرْفُ القاعِدِيّ (حِزامُ السِّنّ)
basal surface السَّطْحُ القاعِدِيّ [أسنان]
basal vein الوَرِيدُ القاعِدِيّ
**basaloid** **شِبْه القاعِدِيّات** (نوع من الأورام)
**base** **قاعِدَة**
base line الخَطُّ القاعِدِيّ
base of heart قاعِدَةُ القَلْب
base of lung قاعِدَةُ الرِّئَة
base of prostate قاعِدَةُ البرُوسْتاتَة
base of stapes قاعِدَةُ الرِّكاب
base plane المُسْتَوَى القاعِدِيّ
**base-apex line** **خَطُّ القاعِدَةِ-القِمَّة**
**basement layer** (basement membrane) **الطَّبَقَةُ القاعِدِيَّة** (الغِشاءُ القاعِدِيّ)
**basement membrane** **الغِشاءُ القاعِدِيّ**
**basial, basialis TA** (basion 1. **قُوَيعِدِيّ** (نسبة إلى القُوَيعِدَةِ 2. **قاعِدِيّ**
**basialveolar** **قُوَيعِدِيٌّ سِنْخِيّ**
basialveolar line الخَطُّ القُوَيْعِدِيُّ السِّنْخِيّ
**basicranial** متعلق **بقاعِدَةِ القِحْف**
**basifacial** متعلق **بقاعِدَةِ الوَجْه**
**basihyal** (basihyoid) **قاعِدَةُ اللّامِيّ**
basihyal bone جِسْمُ العَظْمِ اللامِيّ
**basihyoid** **قاعِدَةُ اللّامِيّ**
**basilad** **مُتَّجِهٌ نَحْوَ القاعِدَة**
**basilar** **قاعِدِيّ**
basilar artery الشِّرْيانُ القاعِدِيّ
basilar cartilage الغُضْرُوفُ القاعِدِيّ
basilar crest العُرْفُ القاعِدِيّ
basilar crest of occipital bone العُرْفُ القاعِدِيُّ للعَظْمِ القَذالِيّ
basilar fibrocartilage (synchondrosis spheno-occipitalis) الغُضْروفُ القاعِدِيُّ المُلَيَّف (الالْتِحامُ الغُضْروفِيُّ الوَتَدِيُّ القَذالِيّ)
basilar fissure (fissura spheno-occipitalis) الشَّقُّ القاعِدِيّ (الشَّقُّ الوَتَدِيُّ القَذالِيّ)
basilar groove (sulcus occipitalis) التَّلَمُ القاعِدِيّ (التَّلَمُ القَذالِيّ)
basilar groove of occipital bone (clivus ossis occipitalis) التَّلَمُ القاعِدِيُّ للعَظْمِ القَذالِيّ (مَحْدَرُ العَظْمِ القَذالِيّ)
basilar groove of sphenoid bone (clivus ossis sphenoidalis) التَّلَمُ القاعِدِيُّ للعَظْمِ الوَتَدِيّ (مَحْدَرُ العَظْمِ الوَتَدِيّ)
basilar impression (platybasia) انْطِباعٌ قاعِدِيّ (تَفَلْطُحُ القاعِدَة)
basilar invagination (basilar impression) الانْغِلافُ القاعِدِيّ (الانْطِباعُ القاعِدِيّ)
basilar membrane of cochlear duct الغِشاءُ القاعِدِيُّ للقَناةِ القَوقَعِيَّة
basilar pit الوَهْدَةُ القاعِدِيَّة
basilar plexus (plexus basilaris TA) الضَّفِيرَةُ القاعِدِيَّة
basilar region (base of the skull) النَّاحِيَةُ القاعِدِيَّة (ناحِيَةُ قاعِدَةِ القِحْف)
basilar sulcus of occipital bone التَّلَمُ القاعِدِيُّ للعَظْمِ القَذالِيّ
basilar sulcus of pons التَّلَمُ القاعِدِيُّ للجِسْر
basilar suture (fissura spheno-occipitalis) الدَّرْزُ القاعِدِيّ (الشَّقُّ الوَتَدِيُّ القَذالِي)
basilar trunk (arteria basilaris) الجِذْعُ القاعِدِيّ (الشِّرْيانُ القاعِدِيّ)
basilar vertebra الفِقْرَةُ القاعِدِيَّة
**basilaris cranii** **قاعِدَةُ القِحْف**
**basilateral** **قاعِدِيٌّ وَحْشِيّ**
**basilemma** **الغِشاءُ القاعِدِيّ**
**basilic vein** **الوَرِيدُ البازِلِيّ؛ البَاسِلِيق**
**basilomental** **قاعِدِيٌّ ذَقَنِيّ**
**basilopharyngeal** **قاعِدِيٌّ بُلْعُومِيّ**
**basin** (the pelvis) **الحَوض**
**basinasal, basinasial** **قُوَيعِدِيٌّ أَنْفِيّ**

basinasal line الخَطُّ القُوَيْعِدِيُّ الأنفي
**basio-** 1. **القُوَيْعِدَة** (من basion والنسبة إليها قُوَيْعِدِيّ)
2. سابقة بمعنى **القَاعِدَة؛ الأَسَاس**
**basioalveolar** (basialveolar) **قُوَيعِدِيٌّ سِنْخِيّ**
**basiobregmatic line** **الخَطُّ القُوَيعِدِيُّ الهامِيّ**
**basioccipital** **قاعِدِيٌّ قَذالِيّ**
basioccipital bone العَظْمُ القَذالِيُّ القاعِدِيّ
**basioglossus** **قاعِدِيٌّ لِسانِيّ**
**basion TA** **القُوَيعِدَة** (نقطة تشريحية في القياسات البشرية)
**basipetal** **مُتَّجِهٌ نَحْوَ القاعِدَة**
**basipharyngeal** **قاعِدِيٌّ بُلْعومِيّ**
basipharyngeal canal (canalis vomerovaginalis) النَّفَقُ البُلْعُومِيُّ القاعِدِيّ (النَّفَقُ الميكَعِيُّ الغِمْدِيُّ)
**basirhinal** **قاعِدِيٌّ أَنْفِيّ**
**basis** **قاعِدَة؛ أَساس**
basis bundle's (fasciculi proprii) الحُزَمُ الأَساسيَّة (الحُزَمُ المَخْصوصَة)
basis cartilaginis arytenoideae TA قاعِدَةُ الغُضْروفِ الطِّرْجِهالِيّ
basis cerebri (facies inferior cerebri TA) قاعِدَةُ المُخّ (الوَجْهُ السُّفْلِيُّ لِلمُخّ)
basis cochleae TA قاعِدَةُ القَوقَعَة
basis cordis TA قاعِدَةُ القَلْب
basis cornus posterioris medullae spinalis TA قاعِدَةُ القَرْنِ الخَلْفِيّ للنُّخاع
basis cranii externa TA ظاهِرُ قاعِدَةِ القِحْف
basis cranii interna TA بَاطِنُ قاعِدَةُ القِحْف
basis encephali (facies inferior cerebri TA) قاعِدَةُ المُخّ (الوَجْهُ السُّفْلِيُّ لِلمُخّ)
basis glandulae suprarenalis (facies renalis glandulae suprarenalis TA) قاعِدَةُ الغُدَّةِ الكُظْرِيَّة (الوَجْهُ الكُلَوِيُّ لِلغُدَّةِ الكُظْرِيَّة)
basis mandibulae TA قاعِدَةُ الفَكِّ السُّفْلِيّ
basis metacarpalis TA قاعِدَةُ السِّنْع
basis metatarsalis TA قاعِدَةُ المِشْط
basis modioli TA قاعِدَةُ عِمادِ القَوقَعَة
basis nasi قاعِدَةُ الأَنْف
basis ossis sacri TA قاعِدَةُ عَظْمِ العَجُز
basis patellae TA قاعِدَةُ الرَّضَفَة
basis pedunculi cerebri TA قاعِدَةُ السُّوَيقَتَينِ الدِّماغِيَّتَين
basis phalangis digitorum manus TA قاعِدَةُ سُلامَياتِ أَصابِعِ اليَد
basis phalangis digitorum pedis TA قاعِدَةُ سُلامَياتِ أَصابِعِ القَدَم
basis prostatae TA قاعِدَةُ البِرُوسْتاتَة
basis pulmonis TA قاعِدَةُ الرِّئَة
basis pyramidis renalis TA قاعِدَةُ الهَرَمِ الكُلَوِيّ
basis scapulae قاعِدَةُ الكَتِف
basis stapedis TA قاعِدَةُ الرِّكاب
basis sylvian fissure التَّلَمُ السيلفيانِيُّ القاعِدِيّ
**basitemporal** متعلق **بقاعِدَةِ الصُّدْغِيّ**
**basivertebral** متعلق **بجِسْمِ الفِقْرَة**
**basivertebral veins** **الأَوردَةُ القاعِدِيَّةُ الفِقْرِيَّة**
**Basle Nomina Anatomica** **الأَسْماءُ التَّشْرِيحِيَّةُ البازِلِيَّة**
**bastard suture** (false suture) **دَرْزٌ زَنِيم** (دَرْزٌ كاذِب)
**bathrocephaly** **تَعَرُّجُ القِحْف**
**bead** **خَرَزَة**
**beaded** **سُبْحِيّ**
**beard** **لِحْيَة**
**Beclard's triangle** **مُثَلَّثُ بكلارد** (تحت اللسان)
**bed** **سَرير؛ فِراش**
**Bekhterev's layer** **طَبَقَةُ بيختيريف** (في قشرة المخ)
**Bekhterev's tract** (tractus tegmentalis centralis) **سَبيلُ بختيريف** (السَّبيلُ السَّقيفِيُّ المَرْكَزِيّ)
**belemnoid** 1. **سَهْمِيُّ الشَّكْل** 2. **النُّتُوءُ السَّهْمِيّ**
**Bell's muscle** (ureteric bridge) **عَضَلَةُ بِل** (الجِسْرُ الحالِبِيّ)
**Bell's nerve** (nervus thoracicus longus) **عَصَبُ بِل** (العَصَبُ الصَّدْرِيُّ الطَّويل)
**Bellini's ligament** **رِباطُ بَلِّيني** (جُزْءُ المِحْفَظَةِ الوَرَكِيَّةِ المُدَوَّرَة)
**bell** **بَطْن**

**bellybutton** (umbilicus) **السُّرَّة**

**belonoid** **إبْرِيُّ الشَّكْل**

**belt** **حِزام**

**Bennett angle** **زاوِيَةُ بينيت** (في الفك السُّفْلِيّ)

**Beraud's valve** **صِمامُ بيرو** (في كيس الدمع)

**Bergmann's cords** (striae medullares ventriculi quarti) **حِبال بريغمان** (السُّطورُ النُّخاعِيَّةُ للبُطَينِ الرَّابع)

**Bergmeister's papilla** **حُلَيمَةُ برغمايستر** (كتلة من العصبونات في مركز القرص البصري في عين الجنين)

**Bernar's duct** (ductus pancreaticus accessorius) **قَناةُ برنار** (قَناةُ البَنْكرياسِ الإضافِيَّة)

**Bernard's glandular layer** **طَبَقَةُ بِرْنار الغُدِّيَّة** (في البنكرياس)

**Berry's ligament** (ligamentum thyrohyoideum laterale) **رِباطُ بيري** (الرِّباطُ الدَّرقِيُّ اللاَّمِيُّ الوَحْشِيّ)

**Bertin's bone** (concha sphenoidalis TA) **عَظْمُ بيرتان** (مَحارَةُ الوَتَدِيّ)

**Bertin's ligament** (ligamentum iliofemorale) **رِباطُ بيرتان** (الرِّباطُ الحَرْقَفِيُّ الفَخِذِيّ)

**beta angle** **زاوِيَةُ بيتا** (في القِياساتِ التَّشْرِيحِيَّة)

**between brain** (diencephalon) **الدِّماغُ البَيْنِيّ**

**Bezold's ganglion** **عُقْدَةُ بيزولد** (عُقْدَةُ الحاجِزِ بَينَ الأُذَينَين)

**Bezold's perforation** **ثَقْبُ بيزولد** (ثقب السطح الداخلي للعظم الخشائي)

**bi-** سابقة بمعنى **ثُنائِيّ**

**bi-iliac line** **الخَطُّ بَينَ الحَرْقَفِيَّين**

**bi-ischial** متعلق **بالأَحْدُوبَتَينِ الإسْكِيَّتَين**

**Bianchi's valve** (plica lacrimalis) **صِمامُ بيانكي** (الثَّنِيَّةُ الدَّمْعِيَّة)

**Bianchi- Bohn's nodule** (aortic valve nodules) **عُقَيْداتُ بيانكي بون** (عُقَيْداتُ الصِّمامِ الأَبْهَرِيّ)

**biarticular** متعلق **بالمَفْصِلَين**

**biarticulate** **ثُنائِيُّ المَفْصِل**

**biasteric** (biasteric width) **بَينَ النَّجْماوَين**

**biauricular** متعلق **بالأُذُنَين**

biauricular line الخَطُّ بَينَ الأُذُنَين

**biaxial joint** **مَفْصِلٌ ذُو مِحْوَرَين**

**bicameral** **ثُنائِيُّ الغُرَف**

**bicapsular** **ثُنائِيُّ المِحْفَظَة**

**biceps** **ذاتُ الرَّأْسَين** (عَضَلَة)

biceps brachii, biceps muscle of arm ذاتُ الرَّأْسَينِ العَضُدِيَّة

biceps femoris, biceps muscle of thigh ذاتُ الرَّأْسَينِ الفَخِذِيَّة

**Bicha's tunic** (tunica intima vasorum) **غِلالَةُ بيشا** (الغِلاَلَه البِطانِيَّةُ الوِعائِيَّة)

**Bichat's canal** (cisterna venae magnae cerebri) **قَناةُ بيشا** (الصِّهْرِيجُ الوَرِيدِيُّ الكَبِيرُ لِلدِّماغ)

**Bichat's foramen** (cisterna venae magnae cerebri) **ثُقْبَةُ بيشا** (صِهْرِيجُ الأَوْرِدَةِ الدِّماغِيَّةِ الكَبِيرَة)

**Bichat's ligament** **رِباطُ بيشا** (الحُزْمَةُ السُّفلِيَّةُ لِلرِّباطِ العُجَزِيِّ الحَرْقَفِيِّ الخَلْفِيّ)

**Bichat's membrane** **غِشاءُ بيشا** (غِشاءُ هِنْلي المُثَقَّب)

**bicipital** 1. **ذُو رَأْسَين** 2. متعلق **بذاتِ الرَّأْسَين**

bicipital aponeurosis سِفاقُ ذاتِ الرَّأْسَين

bicipital eminence (tuberositas radii) بارِزَةُ ذاتِ الرَّأْسَين (الأُحْدوبَةُ الكُعْبُرِيَّة)

bicipital fascia لِفافَةُ ذاتِ الرَّأْسَين

bicipital groove of humerus (sulcus intertubercularis humeri) تَلَمُ ذاتِ الرَّأْسَينِ العَضُدِيّ (التَّلَمُ بَينَ حُدَيبَتَي العَضُد)

bicipital rib ضِلْعٌ ثُنائِيَّةُ الرَّأْس

bicipital radial sulcus التَّلَمُ الكُعْبُرِيُّ لذاتِ الرَّأْسَين

bicipital ulnar sulcus التَّلَمُ الزَّنْدِيُّ لذاتِ الرَّأْسَين

**biconcave** **مُقَعَّرُ الوَجْهَين**

**bicondylar** **ثُنائِيُّ اللُّقْمَة؛ ذو لُقْمَتَيْن**

bicondylar joint مَفْصِلٌ ذُو لُقْمَتَين

**biconvex** **مُحَدَّبُ الوَجْهَين**

**bicornate, bicornuate** **ذو قَرْنَين**

bicornis uterus رَحِمٌ ذو قَرْنَين

**bicoronial** **ثُنائِيُّ الإكْلِيل**

**bicorporate** **ثُنائِيُّ الجِسْم**

**bicuspal, bicuspid** 1. ضاحِكِيّ [أسنان] 2. ثَنائِيُّ الشُّرَفِ
bicuspid valve الصِّمامُ الثُّنائِيُّ الشُّرَف
**bicuspidate** ثَنائِيُّ الشُّرَفِ
**Bidder's ganglia** عُقَدُ بيدَر (في عصب القلب)
**Bidder's organ** عُضْوُ بيدَر (في المبيض)
**bifascicular** ثُنائِيُّ الحُزْمَة
**bifid, bifidus** مَشْقوق
bifid rib ضِلْعٌ مَشْقوقَة
**bifocal** ثُنائِيُّ البُؤْرَة
**biforate** ثُنائِيُّ الفُتْحَة
**bifurcate** 1. يَنْشَعِب 2. مُشَعَّب
bifurcate ligament الرِّباطُ المُشَعَّب
**bifurcatio TA** انْشِعاب
bifurcatio aortae TA انْشِعابُ الأَبْهَر
bifurcatio carotidis TA انْشِعابُ السُّباتِيّ
bifurcatio tracheae TA انْشِعابُ الرُّغامَى
bifurcatio trunci pulmonalis TA انْشِعابُ الجِذْعِ الرِّئَوِيّ
**bifurcation** انْشِعاب
bifurcation of aorta انْشِعابُ الأَبْهَر
bifurcation of bundle of His انْشِعابُ حُزْمَةُ هِيس
bifurcation of carotid انْشِعابُ السُّباتِيّ
bifurcation of pulmonary trunk انْشِعابُ الجِذْعِ الرِّئَوِيّ
bifurcation of trachea انْشِعابُ الرُّغامَى
**bifurcationes TA** [sing. bifurcatio] انْشِعابات [ف: انْشِعاب]
**Bigelow's septum** حاجِزُ بيغيلو (في عنق عظم الفخذ)
**bigeminate, bigeminal** ثُنائِيُّ التَّوائِم
bigeminate ligaments of Arnold (ligamenta tarsometatarsea dorsalia) الأَرْبِطَةُ الثُّنائِيَّةُ التَّوائِم لأَرْنولد (الأَرْبِطَةُ الرُّصْغِيَّةُ المِشْطِيَّةُ الظَّهرانِيَّة)
**bigonial** بَيْنَ الرُّكَيْناوَيْن (بَيْنَ رَأْسَي زاوِيَتي الفَكِّ السُّفْلِيّ)
**biischial diameter** القُطْرُ بَيْنَ الإِسْكِيَّيْن
**bilaminar** ثُنائِيُّ الصَّفائِح
**bilateral** ثُنائِيُّ الجانِب




**the bile duct القناة الصفراوية**

**bile** الصَّفْراء
bile canaliculi (bile capillaries) القُنَيّاتُ الصَّفْراوِيَّة (الشُّعَيراتُ الصَّفْراوِيَّة)
bile capillaries شُعَيراتٌ صَفْراوِيَّة
bile duct sphincter مَصَرَّةُ قَناةِ الصَّفْراء
bile ductules قُنَيّاتُ الصَّفْراء
bile papilla (papilla duodeni major) الحُلَيمَةُ الصَّفْراوِيَّة (الحُلَيمَةُ الاثْناعَشَرِيَّةُ الكَبيرَة)
bile vessel وِعاءٌ صَفْراوِيّ
**biliary** صَفْراوِيّ
biliary apparatus الجِهازُ الصَّفْراوِيّ
biliary canaliculi القُنَيّاتُ الصَّفْراوِيَّة (الشُّعَيراتُ الصَّفْراوِيَّة)
biliary ducts القَنَواتُ الصَّفْراوِيَّة
biliary ductules (ductuli biliferi) قُنَيّاتُ الصَّفْراء
biliary plexus الضَّفيرَةُ الصَّفْراوِيَّة
biliary pore (ductus choledochus) مَسَمُّ الصَّفْراء (قَناةُ الصَّفْراء)
biliary system الجِهازُ الصَّفْراوِيّ
biliary tract السَّبيلُ الصَّفْراوِيّ

**biliferous ducts** (ductuli biliferi) القُنَيَّاتُ الصَّفراوِيَّة
**biligulate** ثُنائِيُّ اللُّسَين
**Billroth's cords** (red pulp cords) حِبالُ بيلروث (حِبالُ اللُّبِّ الأَحْمَر) (للطِّحال)
**Billroth's strand's** (trabeculae lienis) طيقانُ بيلروث (التَّرابيقُ الطِّحاليَّة)
**bilobate** ثُنائِيُّ الفَصّ؛ ذو فَصَّيْن
**bilobular, bilobulate** ثُنائِيُّ الفُصَيص؛ ذو فُصَيْصَيْن
**bilocular, biloculate** ثُنائِيُّ المَسْكَن؛ ذو مَسْكَنَيْن
bilocular joint مَفْصِلٌ ذُو مَسْكَنَين
**biloculation** ثُنائِيَّةُ المَسْكَن؛ ازْدِواجِيَّةُ المَسْكَن
**bimalleolar** متعلق بالكَعْبَين
**bimaxillary** متعلق بالفَكَّين
**binangle** ثُنائِيُّ الزَّوايا
**binary** ثُنائِيّ
**binaural** 1. ذو أُذُنَين 2. متعلق بالأُذُنَين
**binauricular** 1. متعلق بصيوانَي الأُذُنَين 2. بَيْنَ الأُذُنَيْن
binauricular axis المِحْوَرُ بَيْنَ الأُذُنَين
**bind** 1. يَحْزِم 2. يَرْبِط؛ يَرْتَبِط
**binocular field** ساحَةُ إبْصارِ العَيْنَين
**binotic** (binaural) 1. متعلق بالأُذُنَين 2. ذو أُذُنَين
**biorbital** متعلق بالحَجاجَين
biorbital angle الزاوِيَةُ بَيْنَ الحَجاجَين
**biotomy** تَشْريحُ الأَحْياء
**biparietal** بَيْنَ الجِدارِيَّيْن (قُطْر)
biparietal diameter القُطْرُ بَيْنَ الجِدارِيَّين
biparietal suture (sutura sagittalis) الدَّرْزُ بَيْنَ الجِدارِيَّين (الدَّرْزُ السَّهْمِيّ)
**bipartid uterus** رَحِمٌ ذو مَسْكَنَين
**bipartite** ذو قِسْمَين؛ ذو مَسْكَنَيْن
**biped** ذو قَدَمَين
**bipedal** 1. متعلق بالقَدَمَين 2. ذو قَدَمَين
**bipennate muscle** العَضَلَةُ ذاتُ الوَتَرين
**biperforate** ثُنائِيُّ الثُّقْب؛ ذو ثُقْبَيْن
**bipolar** 1. ذو قُطْبَيْن؛ ثُنائِيُّ القُطْب 2. متعلق بالقُطْبَيْن؛ قُطْبَيْنِي
**biramous** ذو فَرْعَيْن؛ ثُنائِيُّ الفُرُوع
**birds nests** (endocardial pockets) أَعْشاشٌ قَلْبِيَّة (جُيَيْباتٌ شَغافِيَّة)
**birth** وِلادَة
birth canal قَناةُ الوِلادَة
birth membranes أَغْشِيَةُ الوِلادَة (السَّلَى والمَشيماء)
**bisacromial** بَيْنَ الأَخْرَمَين (قُطْر)
bisacromial diameter القُطْرُ بَيْنَ الأَخْرَمَين
**bisaxillary** متعلق بالإِبْطَين
**bisection** تَنْصيف؛ شَطْر
**biseptate** مُنَصَّفٌ بِحاجِز
**bishop's cap** (pars superior duodeni) الجُزْءُ العُلْوِيُّ للاِثْناعَشَرِيّ
**bisiliac** بَيْنَ الحَرْقَفَتَين (قُطْر)
bisiliac diameter القُطْرُ بَيْنَ الحَرْقَفَتَين
**bispinous diameter** القُطْرُ بَيْنَ الشَّوكَتَين
**bistephanic** بَيْنَ التُّوَيْجاوَيْن (في القياسات التشريحية)
**bistratal** ثُنائِيُّ الطَّبَقات
**bisulcate** ذو تَلَمَيْن؛ ثُنائِيُّ الأَثْلام
**bite** 1. عَضَّة 2. إطْباق
bite plane 1. مُسْتَوَى العَضَّةِ 2. مُسْتَوَى الإطْباق
bite rim (occlusion rim) حافَةُ العَضَّة (حافَةُ الإطْباق)
**bitemporal diameter** القُطْرُ بَيْنَ الصُّدْغَين
**bitrochanteric diameter** القُطْرُ بَيْنَ المَدْوَرَين
**bituberal** (bi-ischial) بَيْنَ الإِسْكَين
**bituberal diameter** القُطْرُ بَيْنَ الحَدَبَتَين
**bitubercular spinal process** النَّاتِئُ الشَّوكِيُّ الثُّنائِيُّ الحُدَيبات
**bivalve** ثُنائِيُّ المِصْراع
**biventer** ذاتُ البَطْنَين (عَضَلَة)
biventer cervicis (musculus spinalis capitis) ذاتُ البَطْنَين الرَّقَبِيَّة (العَضَلَةُ الشَّوكِيَّةُ الرَّأْسِيَّة)
biventer mandibulae (musculus digastricus) ذاتُ البَطْنَين الفَكِّيَّة (العَضَلَةُ ذات البَطْنَين)
**biventral** 1. ذاتُ البَطْنَين 2. ذو بَطْنَين
biventral lobule الفُصَيصُ ذُو البَطْنَين

**biventricular** 1. متعلق بالبُطَينَين 2. ذو بُطَيْنَيْن؛ ثُنائيُّ البُطَين

**bizygomatic** 1. متعلق بالوَجْنَتَين 2. بَينَ الوَجْنَتَين

bizygomatic breadth العَرْضُ بَينَ الوَجْنَتَين

**black substance** المادَّةُ السَّوداء

**blade** نَصْل؛ لَوْح

blade bone (scapula) عَظْمُ اللَّوح (عَظْمُ الكَتِف)

blade of ilium (ala ossis ilii) اللَّوحُ الحَرْقَفِيّ (جَناحُ عَظْمِ الحَرْقَفَة)

**Blandin's** (ganglion submandibulare) عُقْدَةُ بلاندن (العُقْدَةُ تَحْتَ الفَكِّ السُّفْلِيّ)

**Blandin's glands** (glandulae linguales anteriores) غُدَدُ بلاندن (الغُدَدُ اللِّسانِيَّةُ الأَمامِيَّة)

**Blaschko's lines** خُطوطُ بلاشكو

**Blasius' duct** (ductus parotideus) قَناةُ بلازيوس (القَناةُ النَّكَفِيَّة)

**blastemal skull** (membranous skull) الجُمْجُمَةُ المَأْرَمِيَّة (الجُمْجُمَةُ الغِشائِيَّة) [جنين]

**blastocyst** الكيسة الأُرَيمِيّة



blastocyst الكيسة الأُرَيْمِية

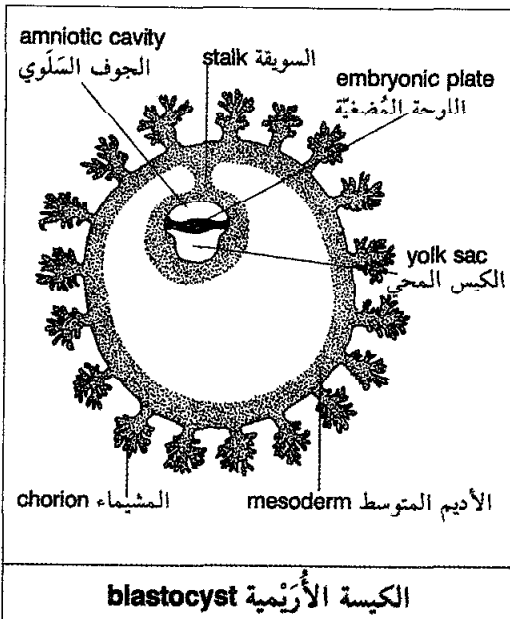

**blastodermic layer** طَبَقَةُ أَدِيمِ الأُرَيْمَة

**bleb** (bulla) فُقّاعَة

**bleeder's joint** مَفْصِلٌ نَزْفِيّ

**blephar-** 1. سابقة بمعنى **الجفن** 2. سابقة بمعنى **السَّوْط**

**blepharal** جَفْنِيّ

**blepharon** (palpebra) الجَفْن

**Blessig's lacuna** (Blessig's cyst) جَوْبَةُ بليسيغ (كيسَةُ بليسيغ)

**Blessig's spaces** أَحْيازُ بليسيغ (في محيط الشبكية)

**blind** أَعْمى

blind gut (cecum) الأَعْوَر

blind intestine (cecum) المِعَى المُقْفَل (الأَعْوَر)

blind spot البُقْعَةُ العَمْياء (في شبكية العين)

**blood** دَم

blood channels أَقْنِيَةٌ دَمَوِيَّة

blood vessel وِعاءٌ دَمَوِيّ

blood-vascular system الجِهازُ الوِعائِيُّ الدَّمَوِيّ

**blue navel** سُرَّةٌ زَرْقاء (بَعْدَ الجِراحَة)

**blue spot** البُقْعَةُ الزَّرْقاء (في المنغولية)

**Blumenbach's plane** مُسْتَوَى بلومينباخ (في قاعدة القحف)

**blunt dissection** تَشْريحٌ كَليل

**BNA** (Basle Nomina Anatomica) مختصر الأَسْماءُ التَّشْريحِيَّةُ البازِلِيَّة

**Bochdalek's duct** (ductus thyroglossalis) قَناةُ بوكدالك (القَناةُ الدَّرَقِيَّةُ اللِّسانِيَّة)

**Bochdalek's ganglion** (plexus dentatus superior) عُقْدَةُ بوكدالك (الضَّفيرَةُ المُسَنَّنَةُ العُلْوِيَّة)

**Bochdalek's gap** (hiatus pleuroperitonealis) ثُغْرَةُ بوكدالك (الفُرْجَةُ الجَنْبِيَّةُ الصِّفاقِيَّة)

**Bochdalek's valve** صِمامُ بوكدالك (في القناة الدمعية)

**Bock's ganglion** (carotid ganglion) عُقْدَةُ بوك (العُقْدَةُ السُّباتِيَّة)

**Bock's nerve** (ramus pharyngeus ganglii pterygopalatini) عَصَبُ بوك (الفَرْعُ البُلْعومِيُّ لِلعُقْدَةِ الجَناحِيَّةِ الحَنَكِيَّة)

**body** الجِسْم

body build index مَنْسَبُ بِنْيَةِ الجِسْم

body cavities أَجْوافُ البَدَن

body composition تَرْكيبُ الجِسْم

body of cerebellum جِسْمُ المُخَيخ

body of fornix جِسْمُ القَبْو

body of Highmore (mediastinum testis TA) جِسْمُ هَيْمور (مَنْصِفُ الخُصْيَة)

body of Retzius جِسْمُ رِتْزيوس

body stalk سُوَيقَةُ الجِسْم (في الجنين)

body surface area بَاحَةُ سَطْحِ الجِسْم

bodies of Arantius (aortic valve nodules) أَجْسامُ أَرانْتِيُوس (عُقَيداتُ صِمامِ الأَبْهَر)

**Bogros space** **حَيِّزُ بوغروس** (في البطن)

**Bohn nodules** **عُقَيْداتُ بون** (كُيَيسات اشتمالية في حنك الوليد)

**Bolton point** **نُقْطَةُ بولتون** (نقطة على القحف)

**Bolton triangle** **مُثَلَّثُ بولتون**

**Bolton-nasion plane** **مُسْتَوَى الأَنْفَى لِبُولتون**

**bone** **عَظْم** [ج: عِظام]

accessory bone عَظْمٌ إضافِيّ

accessory cuboid bone عَظْمٌ نَرْدِيٌّ إضافِيّ

accessory multangular bone (os centrale) العَظْمُ العَديدُ الزَّوايا الإضافِيّ (العَظْمُ المَرْكَزِيّ)

acetabular bone (acetabulum) الحُقّ

acromial bone (acromion) الأَخْرَم

alar bone (os sphenoidale) العَظْمُ الجَناحِيّ (العَظْمُ الوَتَدِيّ)

Albers-Schonberg marble bones (osteopetrosis) عِظامُ أَلبرز-شونبرغ المرمرية (تَصَخُّرُ العِظام)

Albrecht's bone (basiotic bone) عَظْمُ آلبريخت (العَظْمُ القُوَيْعِدِيّ)

alisphenoid bone (ala major ossis sphenoidalis) العَظْمُ الجَناحِيُّ الوَتَدِيّ (الجَناحُ الكَبيرُ لِلعَظْمِ الوَتَدِيّ)

alveolar bone عَظْمٌ سِنْخِيّ

ankle bone, astragaloid bone (talus) الكَاحِل

back bone العَمودُ الفِقَرِيّ

basal bone العَظْمُ القاعِدِيّ

basihyal bone جِسْمُ العَظْمِ اللامِيّ

basilar bone (basioccipital bone) العَظْمُ القاعِدِيّ (العَظْمُ القَذالِيُّ القاعِدِيّ)

basioccipital bone العَظْمُ القَذالِيُّ القاعِدِيّ

basiotic bone العَظْمُ القُوَيْعِدِيّ

basisphenoid bone العَظْمُ الوَتَدِيُّ القاعِدِيّ

Bertin's bone (concha sphenoidalis TA) عَظْمُ بيرتان (مَحارَةُ الوَتَدِيّ)

blade bone (scapula) عَظْمُ اللَّوح (عَظْمُ الكَتِف)

bone fibers أَلْيافٌ عَظْمِيَّة [أسنان]

bone growth نُمُوُّ العَظْم

bone marrow نِقْيُ العَظْم

bone resorption ارْتِشافٌ عَظْمِيّ

bone trabeculas تَرابيقُ عَظْمِيَّة

bones of face عِظامُ الوَجْه

bones of fingers عِظامُ الأَصابِع

bones of skull عِظامُ الجُمْجُمَة

bones of toes (ossa digitorum pedis) عِظامُ أَصابِعِ القَدَم

breast bone (sternum) عَظْمُ الصَّدْر (عَظْمُ القَصّ)

bregmatic bone (parietal bone) العَظْمُ الهامِيّ (العَظْمُ الجِدارِيّ)

brittle bones (osteogenesis imperfecta) عِظامٌ هَشَّة (تَكَوُّنُ العَظْمِ النَّاقِص)

bundle bone عَظْمٌ حُزْمِيّ

calcaneal bone (calcaneous TA) العَقِبِيّ (عَظْمُ العَقِب)

calf bone (fibula TA) عَظْمُ الرَّبْلَة (الشَّظِيَّة)

cancellated bone, cancellous bone (substantia spongiosa ossium) عَظْمٌ إسْفَنْجِيّ (المادَّةُ الاسْفَنْجِيَّةُ العَظْمِيَّة)

capitate bone (os capitatum TA) العَظْمُ الكَبير

carpal bones (ossa carpi TA) عِظامُ الرُّسْغ

cartilage bone عَظْمٌ غُضْروفِيّ

cavalry bone (rider's bone) عَظْمُ الفُرْسان

central bone (os centrale) العَظْمُ المَرْكَزِيّ (في الرسغ)

chalky bones (osteopetrosis) عِظامٌ طَباشِيرِيَّة (تَصَخُّرُ


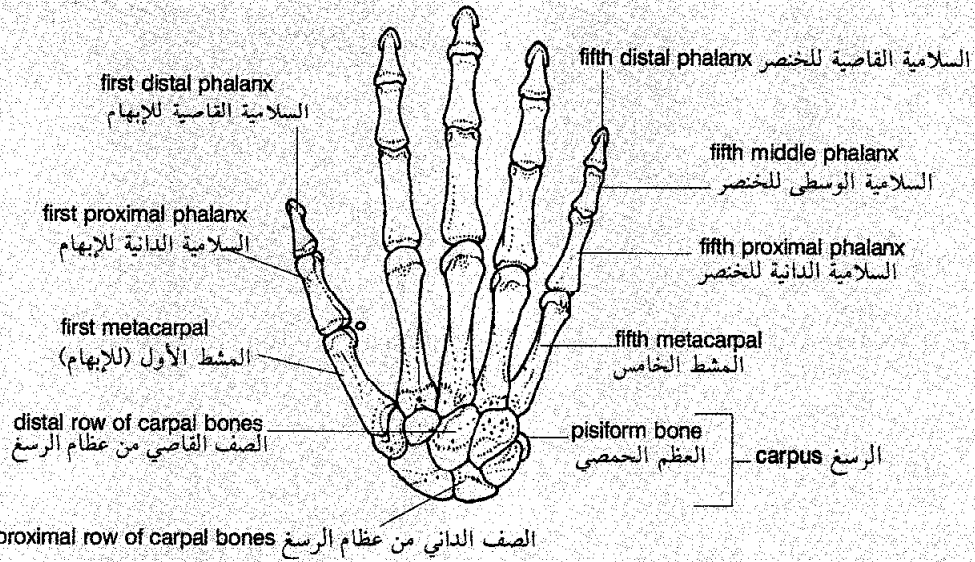

first distal phalanx
السلامية القاصية للإبهام
first proximal phalanx
السلامية الدانية للإبهام
first metacarpal
المشط الأول (للإبهام)
distal row of carpal bones
الصف القاصي من عظام الرسغ
proximal row of carpal bones الصف الداني من عظام الرسغ
fifth distal phalanx السلامية القاصية للخنصر
fifth middle phalanx
السلامية الوسطى للخنصر
fifth proximal phalanx
السلامية الدانية للخنصر
fifth metacarpal
المشط الخامس
pisiform bone
العظم الحمصي
carpus الرسغ
the carpus and hand الرسغ واليد
bones of hand عظام اليد
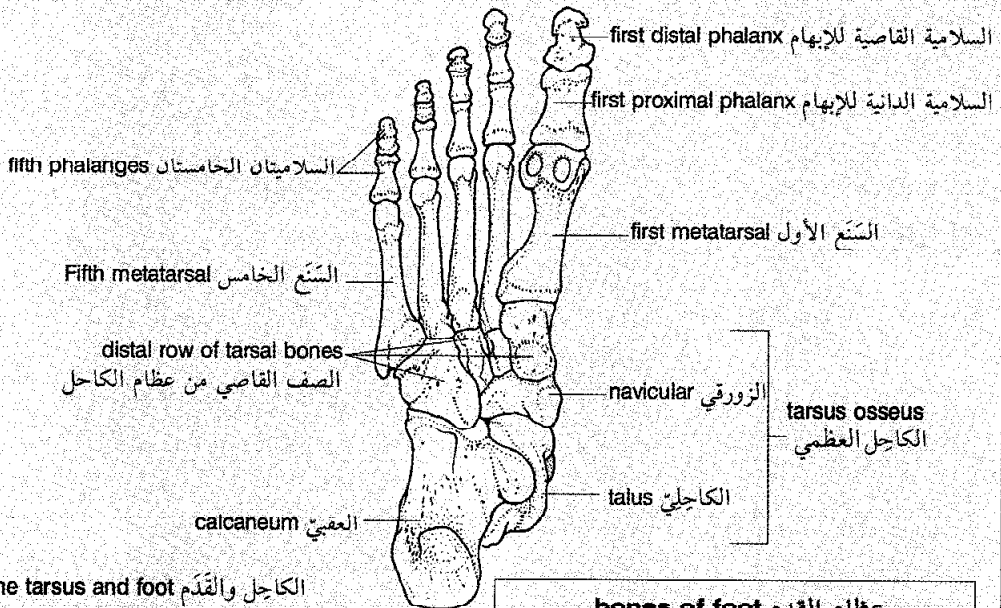

first distal phalanx السلامية القاصية للإبهام
first proximal phalanx السلامية الدانية للإبهام
fifth phalanges السلاميتان الخامستان
first metatarsal السَنَع الأول
Fifth metatarsal السَنَع الخامس
distal row of tarsal bones
الصف القاصي من عظام الكاحل
navicular الزورقي
tarsus osseus
الكاحِل العظمي
talus الكاحِليّ
calcaneum العقبيّ
the tarsus and foot الكاحِل والقَدَم
bones of foot عظام القدم

العِظام)
cheek bone (os zygomaticum TA) عَظْمُ الخَدّ (العَظْمُ الوَجْنِيّ)
coccygeal bone (os coccygis TA) عَظْمُ العُصْعُص
collar bone (clavicula) عَظْمُ الطَّوق (عَظْمُ التَّرْقُوَة)
compact bone (substantia compacta ossium) عَظْمٌ مُكْتَنِز (المادَّةُ العَظمِيَّةُ المُكْتَنِزَة)
cortical bone عَظْمٌ قِشْرِيّ
costal bone (os costale TA) عَظْمُ الضِّلْع
cotyloid bone (os acetabuli) الحُق
cranial bones (bones of cranium) عِظامُ القِحْف
cribriform bone (os ethmoidale TA) العَظْمُ المِصْفَوِيّ (العَظْمُ الغِرْبالِيّ)
cuboid bone (os cuboideum TA) العَظْمُ النَّرْدِيّ
cuckoo bone (os coccygis TA) عَظْمُ الوَقْواق (عَظْمُ العُصْعُص)
cuneiform bone of carpus (os triquetrum TA) العظمُ الإسفينيُّ في الرُّسُغ (العَظْمُ المُثَلَّثِيّ)
dermal bone عَظْمٌ جِلْدِيّ
ear bones (auditory ossicles) عِظَامُ الأُذُن (عُظَيْمَاتُ السَّمْع)
ectethmoid bones عِظَامُ الغِرْبالِيّ الوَحْشِيَّة
ectocuneiform bone (os cuneiform laterale) العَظْمُ الإسْفينِيُّ الوَحْشِيّ
endochondral bone عَظْمٌ غُضْروفِيّ
entocuneiform bone (os cuneiform mediale) العَظْمُ الإسْفينِيُّ الإنْسِيّ
epactal bones (ossa suturalia) العِظامُ الدَّرْزِيَّة
ethmoid bone (os ethmoidale TA) العَظْمُ الغِرْبالِيّ
exercise bone عَظْمُ التَّمارين
exoccipital bone عَظْمٌ قَذالِيٌّ خارِجِيّ
external cuneiform bone (os cuneiforme laterale) العَظْمُ الإسفينيُّ الظَّاهِر (العَظْمُ الإسْفينِيُّ الوَحْشِيّ)
facial bones عِظامُ الوَجْه
femoral bone عَظْمُ الفَخِذ
fibular bone عَظْمُ الشَّظِيَّة
first carpal bone (os trapezium TA) العَظْمُ الرُّسْغِيُّ الأَوَّل (العَظْمُ المُرَبَّعِيّ)
first cuneiform bone (os cuneiforme mediale) العظمُ الإسفينيُّ الأَوَّل (العَظْمُ الإسْفينِيُّ الإنْسِيّ)
first tarsal bone (os cuneiform mediale) العَظْمُ الكاحِلِيُّ الأَوَّل (العَظْمُ الإسْفينِيُّ الإنْسِيّ)
flank bone (os iliium) عَظْمُ الخاصِرَة (عَظْمُ الحَرْقَفَة)
flat bone (os planum) عَظْمٌ مُسَطَّح
fourth carpal bone (os hamatum TA) العَظْمُ الرُّسْغِيُّ الرَّابِع (العَظْمُ الكُلاَّبِيّ)
fourth turbinate bone (concha nasalis suprema) عَظْمُ المَحارَةِ الرَّابِعَة (المَحارَةُ الأَنْفِيَّةُ العُلْيا)
frontal bone (os frontale TA) العَظْمُ الجَبْهِيّ
funny bone العَظْمُ الظَّريف (في الفخذ)
great carpal bone (os capitatum TA) العَظْمُ الرُّسْغِيُّ الكَبير (العَظْمُ الكَبير)
hamate bone (os hamatum TA) العَظْمُ الكُلابِيّ
haunch bone (os coxae TA) عَظْمُ الوَرْك
heel bone (calcaneus) العَقِبِيّ (عَظْمُ العَقِب)
highest turbinate bone (concha nasalis suprema) عَظْمُ المَحارَةِ العُلْيا (المُحارَةُ الأَنْفِيَّةُ العُلْيا)
hip bone (os coxae TA) عَظْمُ الوَرِك
humeral bone (humerus) عَظْمُ العَضُد
hyoid bone العَظْمُ اللامِيّ
iliac bone (os ilium TA) عَظْمُ الحَرْقَفَة
incarial bone (os interparietale) العَظْمُ بَيْنَ الجِدارِيّ
incisive bone (os incisivum) العَظْمُ القاطِعِيّ
inferior maxillary bone (mandible) الفَكُّ السُّفْلِيّ
inferior spongy bone (concha nasalis inferior) العَظْمُ الإسْفَنْجِيُّ السُّفْلِيّ (المَحارَةُ الأَنْفِيَّةُ السُّفْلِيَّة)
inferior turbinate bone (concha nasalis inferior) عَظْمُ المَحارَةِ السُّفْلِيَّة (المَحارَةُ الأَنْفِيَّةُ السُّفْلِيَّة)
innominate bone (os coxae TA) العَظْمُ اللامُسَمَّى (عَظْمُ الوَرْك)
intermediate bone (os lunatum TA) العَظْمُ المُتَوَسِّط (العَظْمُ الهِلاَلِيّ)

intermediate carpal bone (os lunatum TA) العَظْمُ الرُّسْغِيُّ المُتَوَسِّط (العَظْمُ الهِلاَلِيّ)

intermediate cuneiform bone (os cuneiforme intermedium) العَظْمُ الإِسْفِينِيُّ المُتَوَسِّط

internal cuneiform bone (os cuneiform mediale) العَظْمُ الإِسْفِينِيُّ الغائِر (العَظْمُ الإِسْفِينِيُّ الإِنْسِيّ)

interparietal bone (os interparietale) العَظْمُ بينَ الجِدارِيّ

intrachondrial bone عَظْمٌ غُضْروفِيّ

ischial bone (os ischii TA) عَظْمُ الإِسْك ؛ عَظْمُ الوَرِك

ivory bones (osteopetrosis) تَصَخُّرُ العِظام

jugal bone (os zygomaticum TA) العَظْمُ الوَجْنِيّ

lacrimal bone العَظْمُ الدَّمْعِيّ

lamellated bone عَظْمٌ صُفاحِيّ

larger multangular bone (os trapezium TA) العَظْمُ العَديدُ الزَّوايا الأَكْبَر (العَظْمُ المُرَبَّعِيّ)

lateral cuneiform bone العَظْمُ الإِسْفِينِيُّ الوَحْشِيّ

lenticular bone of hand (os pisiforme TA) العَظْمُ العَدَسِيُّ في اليَد (العَظْمُ الحِمَّصِيّ)

lentiform bone العَظْمُ العَدَسِيُّ الشَّكْل

lesser trapezium bone (os trapezoideum) العَظْمُ المُرَبَّعِيُّ الأَصْغَر (العَظْمُ المُنْحَرِفِيّ)

lingual bone (hyoid bone) العَظْمُ اللِّسانِيّ (العَظْمُ اللامِيّ)

long bone عَظْمٌ طَويل

lower jaw bone (mandibula) الفَكُّ السُّفْلِيّ

lunate bone (os lunatum TA) العَظْمُ الهِلاَلِيّ

malar bone (os zygomaticum) العَظْمُ الوَجْنِيّ

marble bones (osteopetrosis) تَصَخُّرُ العِظام

mastoid bone العَظْمُ الخُشَّائِيّ

maxillary bone (maxilla) الفَكُّ العُلْوِيّ

maxilloturbinal bone (concha nasalis inferior) عَظْمُ المَحارَةِ الفَكِّيَّة (المَحارَةُ الأَنْفِيَّةُ السُّفْلِيَّة)

medial cuneiform bone العَظْمُ الإِسْفِينِيُّ الإِنْسِيّ

membrane bone عَظْمٌ غِشائِيّ

mesocuneiform bone (os cuneiform intermedium) العَظْمُ الإِسْفِينِيُّ المُتَوَسِّط

metacarpal bones عِظامُ السِّنْع

metatarsal bones عِظامُ المِشْط

middle cuneiform bone (os cuneiform intermedium) العَظْمُ الإِسْفِينِيُّ المُتَوَسِّط

middle turbinate bone (concha nasalis media) عَظْمُ المَحارَةِ المُتَوَسِّطَة (المَحارَةُ الأَنْفِيَّةُ المُتَوَسِّطَة)

nasal bone (os nasale TA) العَظْمُ الأَنْفِيّ

navicular bone of foot (os naviculare) العَظْمُ الزَّورَقِيّ

navicular bone of hand (os scaphoideum) العَظْمُ القارِبِيّ

nonlamellated bone (woven bone) عَظْمٌ لاصُفاحِيّ

occipital bone (os occipitale) العَظْمُ القَذالِيّ

odontoid bone (dens axis) عَظْمٌ سِنِّيّ (الفائِق) (الناتِئ السني للفقرة الرقبية الثانية)

orbital bone (os zygomaticum) العَظْمُ الحَجاجِيّ (العَظْمُ الوَجْنِيّ)

orbitosphenoidal bone (ala minor ossis sphenoidalis) العَظْمُ الحَجاجِيُّ الوَتَدِيّ (الجَناحُ الصَّغيرُ لِلعَظْمِ الوَتَدِيّ)

palate bone, palatine bone (os palatinum TA) عَظْمُ الحَنَك

parietal bone (os parietale TA) العَظْمُ الجِدارِيّ

pelvic bone (os coxae TA) عَظْمُ الحَوض (عَظْمُ الوَرِك)

perichondral bone عَظْمٌ مُحيطٌ بالغُضْروف

periosteal bone عَظْمٌ سِمْحاقِيّ

petrosal bone, petrous bone (pars petrosa ossis temporalis) العَظْمُ الصَّخْرِيّ (الجُزْءُ الصَّخْرِيُّ لِلعَظْمِ الصُّدْغِيّ)

phalangeal bones of foot (ossa digitorum pedis) عِظامُ سُلاَمَياتِ القَدَم

phalangeal bones of hand (ossa digitorum manus) عِظامُ سُلاَمَياتِ اليَد

pisiform bone (os pisiforme TA) العَظْمُ الحِمِّصِيّ

pneumatic bone (os pneumaticum TA) عَظْمٌ هَوائِيّ
postsphenoidal bone مُؤَخَّرُ العَظْمِ الوَتَدِيّ
postulnar bone (os pisiforme) العَظْمُ خَلْفَ الزَّنْدِ (العَظْمُ الحِمَّصِيّ)
prefrontal bone (pars nasalis ossis frontalis) العَظْمُ أمامَ الجَبْهِيّ (الجُزْءُ الأَنْفِيُّ لِلعَظْمِ الجَبْهِيّ)
prefrontal bone of von Bardeleben (processus frontalis maxillae) العَظْمُ أمامَ الجَبْهِيّ لفون بارديليين (النّاتِىءُ الجَبْهِيُّ لِلفَكِّ العُلْوِيّ)
preinterparietal bone مُقَدَّمُ العَظْمِ بَينَ الجِدارِيّ
premaxillary bone (premaxilla) عَظْمُ مُقَدَّمِ الفَكِّ العُلْوِيّ
presphenoidal bone مُقَدَمُ العَظْمِ الوَتَدِيّ
primitive bone عَظْمٌ بِدائِيّ
proper epactal bone (os interparietale) العَظْمُ بَينَ الجِدارِيّ
pterygoid bone (processus pterygoideus ossis sphenoidalis) العَظْمُ الجَناحِيّ (النّاتِىءُ الجَناحِيُّ لِلعَظْمِ الوَتَدِيّ)
pubic bone (os pubis TA) عَظْمُ العانَة
pyramidal bone (os triquetrum TA) العَظْمُ الهَرَمِيّ (العَظْمُ المُثَلَّثِيّ)
radial bone (radius) عَظْمُ الكُعْبُرَة
radial carpal bone (os scaphoideum TA) العَظْمُ الرُّسْغِيُّ الكُعْبُرِيّ (العَظْمُ القارِبِيّ)
replacement bone (cartilage bone) عَظْمٌ اسْتِعاضِيّ (عَظْمٌ غُضْروفِيّ)
resurrection bone (os sacrum TA) عَظْمُ النُّشور (عَظْمُ العَجُز)
rider's bone عَظْمُ الفُرْسان
Riolan's bones عِظامُ رِيُولاَن (عظام صغيرة في الدرز القذالي الصخري)
rudimentary bone عَظْمٌ رَديم
sacral bone (os sacrum TA) عَظْمُ العَجُز
scaphoid bone of foot (os naviculare TA) العَظْمُ الزَّوْرَقِيّ

scaphoid bone of hand (os scaphoideum TA) العَظْمُ القارِبِيّ
scapular bone (scapula) عَظْمُ الكَتِف
second cuneiform bone (os cuneiform intermedium) العَظْمُ الإِسْفينِيُّ الثّانِي (العَظْمُ الإِسْفينِيُّ المُتَوَسِّط)
second tarsal bone (os cuneiform intermedium) العَظْمُ الكاحِلِيُّ الثّانِي (العَظْمُ الإِسْفينِيُّ المُتَوَسِّط)
semilunar bone (os lunatum TA) العَظْمُ الهِلاَلِيّ
sesamoid bones (ossa sesamoidea TA) العِظامُ السِّمْسِمانِيَّة
sesamoid bones of foot (ossa sesamoidea pedis) عِظامُ القَدَمِ السِّمْسِمانِيَّة
sesamoid bones of hand (os sesamoidea manus) عِظامُ اليَدِ السِّمْسِمانِيَّة
shin bone (tibia) الظُّنْبوب
short bone عَظْمٌ قَصير
smaller multangular bone (os trapezoideum) العَظْمُ العَديدُ الزَّوايا الأَصْغَر (العَظْمُ المُنْحَرِفِيّ)
solid bone (substantia compacta ossium) عَظْمٌ صُلْب (المادَّةُ العَظْمِيَّةُ المُكْتَنِزَة)
sphenoid bone (os sphenoidale TA) العَظْمُ الوَتَدِيّ
sphenoturbinal bone (concha sphenoidalis) عَظْمُ المَحارَةِ الوَتَدِيَّة (مَحارَةُ الوَتَدِيّ)
spoke bone (radius) عَظْمُ الكُعْبُرَة
spongy bone (substantia spongiosa ossium) عَظْمٌ إِسْفَنْجِيّ (المادَّةُ العَظْمِيَّةُ الإِسْفَنْجِيَّة)
squamo-occipital bone العَظْمُ الصَّدَفِيُّ القَذالِيّ
squamous bone (pars squamosa ossis temporalis) العَظْمُ الصَّدَفِيّ (الجُزْءُ الصَّدَفِيُّ لِلعَظْمِ الصُّدْغِيّ)
stirrup bone (stapes) العَظْمُ الرِّكابِيّ (الرِّكاب)
substitution bone (cartilage bone) عَظْمٌ اسْتِبْدالِيّ (عَظْمٌ غُضْروفِيّ)
superior spongy bone (concha nasalis superior) العَظْمُ الإِسْفَنْجِيُّ العَلْوِيّ (المَحارَةُ الأَنفِيَّةُ العُلْوِيَّة)
superior turbinate bone (concha nasalis superior)

عَظْمُ المَحَارَةِ العُلْيا (المَحارَةُ الأَنْفِيَّةُ العُلْوِيَّة)
supernumerary bone عَظْمٌ زِيادِيّ
suprainterparietal bone العَظْمُ فَوقَ مُلْتَقَى الجِدارِيَّيْن
supraoccipital bone العَظْمُ فَوقَ القَذالِيّ
suprapharyngeal bone (os sphenoidale TA) العَظْمُ فَوقَ البُلْعوم (العَظْمُ الوَتَدِيّ)
suprasternal bones (ossa suprasternalia) العِظامُ فَوقَ القَصّ
supreme turbinate bone (concha nasalis suprema) عَظْمُ المَحَارَةِ العُلْيا (المَحارَةُ الأَنْفِيَّةُ العُلْيا)
sutural bones (ossa suturalia) عِظامٌ دَرْزِيَّة
tarsal bones (ossa tarsi TA) عِظامُ الكاحِل
temporal bone (os temporale TA) العَظْمُ الصُّدْغِيّ
thigh bone (femur) عَظْمُ الفَخِذ
third cuneiform bone (os cuneiform laterale) العَظْمُ الإِسْفِينِيُّ الثَّالِث (العَظْمُ الإِسْفِينِيُّ الوَحْشِيّ)
third tarsal bone (os cuneiform laterale) العَظْمُ الكاحِلِيُّ الثَّالِث (العَظْمُ الإِسْفِينِيُّ الوَحْشِيّ)
tongue bone (os hyoideum) العَظْمُ اللِّسانِيّ (العَظْمُ اللاَّمِيّ)
trapezium bone (os trapezium) العَظْمُ المُرَبَّعِيّ
trapezium bone of Lyser (os trapezoideum) العَظْمُ المُرَبَّعِيُّ للايزَر (العَظْمُ المُنْحَرِفِيّ)
trapezoid bone (os trapezoideum) العَظْمُ المُنْحَرِفِيّ
trapezoid bone of Henle (processus pterygoideus ossis sphenoidalis) العَظْمُ المُنْحَرِفِيُّ لِهِنلي (النَّاتِىءُ الجَناحِيُّ لِلعَظْمِ الوَتَدِيّ)
trapezoid bone of Lyser (os trapezium) العَظْمُ المُنْحَرِفِيُّ بحسب لايزَر (العَظْمُ المُرَبَّعِيّ)
triangular bone, triquetral bone (os triquetrum) العَظْمُ المُثَلَّثِيّ
triangular bone of tarsus (os triquetrum tarsi) العَظْمُ المُثَلَّثِيُّ الكاحِلِيّ
tympanic bone (pars tympanica ossis temporalis) العَظْمُ الطَّبْلِيّ (الجُزْءُ الطَّبْلِيُّ لِلعَظْمِ الصُّدْغِيّ)
ulnar bone (ulna TA) عَظْمُ الزَّنْد
ulnar carpal bone (os triquetrum) العَظْمُ الرُّسْغِيُّ الزَّنْدِي (العَظْمُ المُثَلَّثِيّ)
unciform bone, uncinate bone (os hamatum) العَظْمُ الكُلابِيّ
upper jaw bone (maxilla) الفَكُّ العُلْوِيّ
vesalian bone (os vesalianum pedis) عَظْمُ فِيزالْيُوس فِي القَدَم
vomer bone (vomer TA) المِيكَعَة
Whettle bones (vertebrae thoracicae) عِظامُ هويتل (الفِقْراتُ الصَّدْرِيَّة)
whirl bone (1. patella 2. caput ossis femoris) عَظْمُ التَّدْوير (1. الرَّضَفَةُ 2. رَأْسُ عَظْمِ الفَخِذ)
wormian bones (ossa suturalia) عِظامُ ورميانية (عِظامٌ دَرْزِيَّة)
woven bone عَظْمٌ مَحْبُوْكٌ
xiphoid bone (sternum) العَظْمُ الخِنْجَرِيّ (عَظْمُ القَصّ)
zygomatic bone (os zygomaticum) العَظْمُ الوَجْنِيّ

**Bonnet's capsule** (vagina bulbi) **مِحْفَظَةُ بونيه** (غِمْدُ المُقْلَة)
**Bonwill triangle** **مُثَلَّثُ بونول**
**bony** **عَظْمِيّ**
bony anterior nasal aperture (apertura piriformis) الفُتْحَةُ العَظْمِيَّةُ الأَمامِيَّةُ للأَنْف (الفُتْحَةُ الكُمَّثْرِيَّةُ الشَّكْل)
bony canals of ear الأَنْفاقُ العَظْمِيَّةُ للأُذُن
bony cavity of nose الجَوفُ العَظْمِيُّ للأَنْف
bony choanae المَنْعَرانِ العَظْمِيَّان
bony face (facies ossea cranii) الوَجْهُ العَظْمِيّ ؛ الهَيكَلُ العَظْمِيُّ للوَجْه
bony forehead الجَبْهَةُ العَظْمِيَّة
bony hard palate الحَنَكُ العَظْمِيُّ الصُّلْب
bony labyrinth التِّيهُ العَظْمِيّ
bony palate (palatum osseum TA) الحَنَكُ العَظْمِيّ
bony septum of nose الحَاجِزُ العَظْمِيُّ للأَنْف
bony substance of tooth مادَّةُ السِّنِّ العَظْمِيَّة
bony suture دَرْزٌ عَظْمِيّ

**border** حافَة
border moulding تَشْكيلُ الحَوافِي [أسنان]
border of acetabulum (labrum acetabulare) حافَةُ الحُقّ (شَفا الحُقّ)
border of oval fossa (limbus fossae ovalis) حافَةُ الحُفْرَةِ البَيْضَوِيَّة (حُوْفُ الحُفْرَةِ البَيْضَوِيَّة)
border zone مِنْطَقَةٌ حافَوِيَّة
**bosselated** ذو بَرْزات
**bosselation** 1. بَرْزَة 2. تَحَجُّر
**botryoid** عُنْقودِيّ
**botuliform** سُجُقِّيّ الشَّكل
**bouton** حَبَّة
**Bouchard's nodes** **عُقَدُ بوشار** (في مفاصل الأصابع المتنكسة)
**Bourgery's ligament** (ligamentum popliteum obliquum) **رِباطُ بورجيري** (الرِّباطُ المَأبِضيُّ المائِل)
**bowel** أمْعاء
**Bowman's lamina** (lamina limitans anterior corneae) **صَفيحَةُ بومان** (الصَفيحَةُ المُحَدِّدَةُ الأماميَّة للقَرْنِيَّة)
**Bowman's layer** (lamina limitans anterior corneae) **طَبَقَةُ بومان** (الصَّفيحَةُ المُحَدِّدَةُ الأَماميَّةُ لِلْقَرْنِيَّة)
**Bowman's membrane** (lamina limitans anterior corneae) **غِشاءُ بومان** (الصَّفِيْحَةُ المُحَدِّدَة الأَماميَّة للقَرْنِيَّة)
**Bowman's muscle** (musculus ciliaris) **عَضَلَةُ بومان** (العَضَلَةُ الهَدَبِيَّة)
**box** عُلْبَة
**Boyer's bursa** (1. bursa infrahyoidea 2. bursa retrohyoidea) **جِرابُ بوير** (1. الجِرابُ تَحتَ اللّامِيّ 2. الجِرابُ خلفَ اللّامِيّ)
**brachi-** سابقة بمعنى **العَضُد؛ الذِّراع**
**brachia** [sing. brachium] **عَضُدان** [ف: عَضُد]
**brachial** عَضُدِيّ
brachial artery الشِّرْيانُ العَضُدِيّ
brachial fascia اللِّفافَةُ العَضُدِيَّة
brachial muscle العَضَلَةُ العَضُدِيَّة
brachial plexus nerve عَصَبُ الضَّفيرَةِ العَضُدِيَّة
brachial region anterior النّاحِيَةُ العَضُدِيَّةُ الأَماميَّة
brachial triangle (axillary triangle) المُثَلَّثُ العَضُدِيّ (المُثَلَّثُ الإبْطِيّ)
brachial tubercle of humerus الحُدَيْبَةُ العَضُدِيَّةُ لِعَظْمِ العَضُد
brachial veins الأَوردَةُ العَضُدِيَّة
**brachiform** **ذِراعِيُّ الشَّكل**
**brachiocarpal articulation** **المَفْصِلُ العَضُديُّ الرُّسْغِيّ**
**brachiocephalic** **عَضُدِيٌّ رَأْسِيّ**
brachiocephalic artery الشِّرْيانُ العَضُدِيُّ الرَّأْسِيّ
brachiocephalic trunk الجِذْعُ العَضُدِيُّ الرَّأْسِيّ
brachiocephalic veins الأَوردَةُ العَضُدِيَّةُ الرَّأْسِيَّة
**brachiocrural** **عَضُدِيٌّ ساقِيّ**
**brachiocubital** **1. عَضُدِيٌّ ساعِدِيّ 2. عَضُدِيٌّ مِرْفَقِيّ**
**brachiocubital ligament** (ligamentum collaterale ulnare) **الرِّباطُ العَضُدِيُّ المِرْفَقِيّ** (الرِّباطُ الجانِبِيُّ الزَّنْدِيّ)
**brachiofaciolingual** **عَضُدِيٌّ وَجْهِيٌّ لِسانِيّ**
**branchium** [pl. branchia] **خَيْشوم** [ج: خَياشيم]
**brachioradial** **عَضُدِيٌّ كُعْبُرِيّ**
brachioradial articulation المَفْصِلُ العَضُدِيُّ الكُعْبُرِيّ
brachioradial ligament (ligamentum collaterale radiale) الرِّباطُ العَضُدِيُّ الكُعْبُرِيّ (الرِّباطُ الجانِبِيُّ الكُعْبُرِيّ)
brachioradial muscle العَضَلَةُ العَضُدِيَّةُ الكُعْبُرِيَّة
**brachioulnar articulation** **المَفْصِلُ العَضُدِيُّ الزَّنْدِيّ**
**brachium TA** [pl. brachia] **1. العَضُد** [ج: أعْضُد] **2. ذِراع**
brachium colliculi inferioris TA الذِّراعُ السُّفْلِيَّةُ للأُكَيمَة
brachium colliculi superioris TA الذِّراعُ العُلْوِيَّةُ للأُكَيمَة
brachium conjunctivum (cerebelli) الذِّراعُ المُلْتَحِميَّةُ للمُخَيخ (السُّوَيقَةُ العُلْوِيَّةُ للمُخَيخ)
brachium opticum الذِّراعُ البَصَرِيَّة
brachium pontis (pedunculus cerebellaris medius) الذِّراعُ الجِسْرِيَّة (السُّوَيقَةُ الوُسْطى للمُخَيخ)
**brachymorphic** **قَصِيْرٌ وعَرِيْضُ القامَة**

**brachytypical** (brachymorphic) قَصِيْرٌ وعَرِيْضُ القَامَة

**brain** دِماغ

brain center مَرْكَزٌ دِماغِيّ

brain mantle (Cortex cerebri) قِشْرَةُ الدِّماغ (قِشْرَةِ المُخّ)

brain sand (acervulus) رَمْلُ الدِّماغ

brain stem جِذْعُ الدِّماغ

pre-central gyrus التلفيف قبل المركزي

central sulcus التلم المركزي

post-central gyrus التلفيف خلف المركزي

parietal lobe الفص الجداري

frontal lobe الفص الجبهي

parieto-occipital sulcus التلم الجداري القذالي

B

occipital lobe الفص القذالي

frontal pole القطب الجبهي

occipital pole القطب القذالي

temporal pole القطب الصدغي

cerebellum المخيخ

lateral sulcus التلم الجانبي

temporal lobe الفص الصدغي

pre-occipital notch الثلمة قبل القذالية

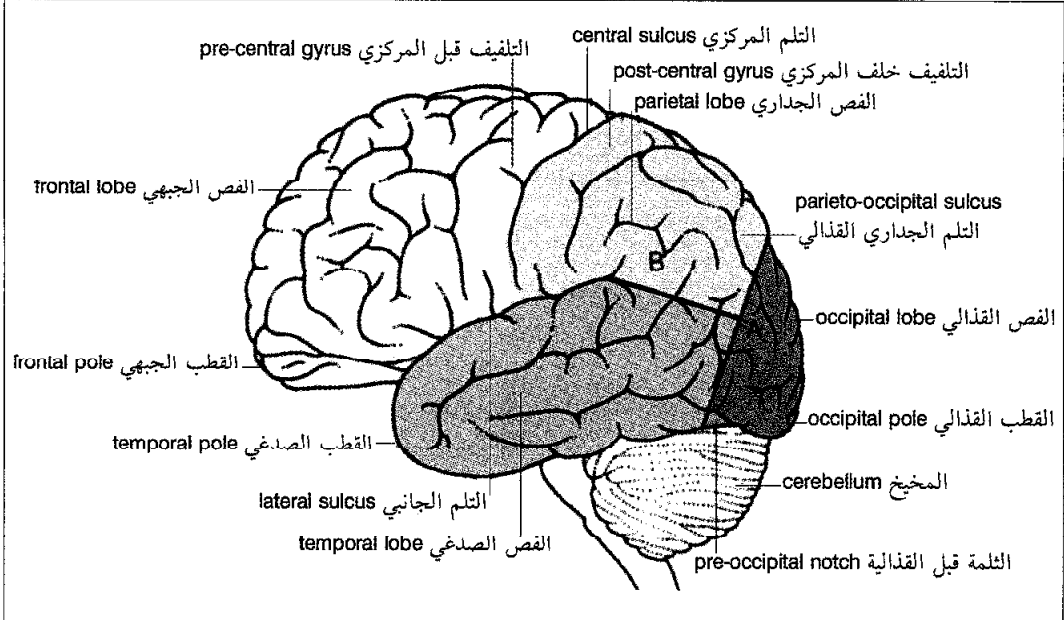

**the brain: lateral view منظر جانبي للدماغ**




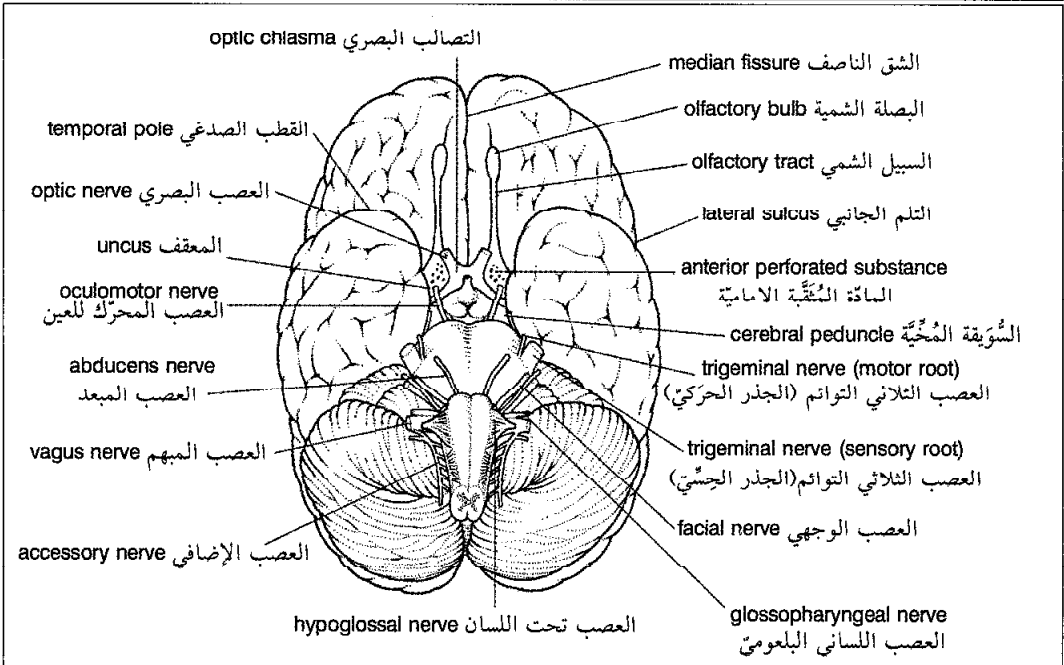

**the brain: inferior view منظر سفلي للدماغ**




**development of brain** **تخلّق الدماغ (المقدّم والموسّط والمؤخّر)**

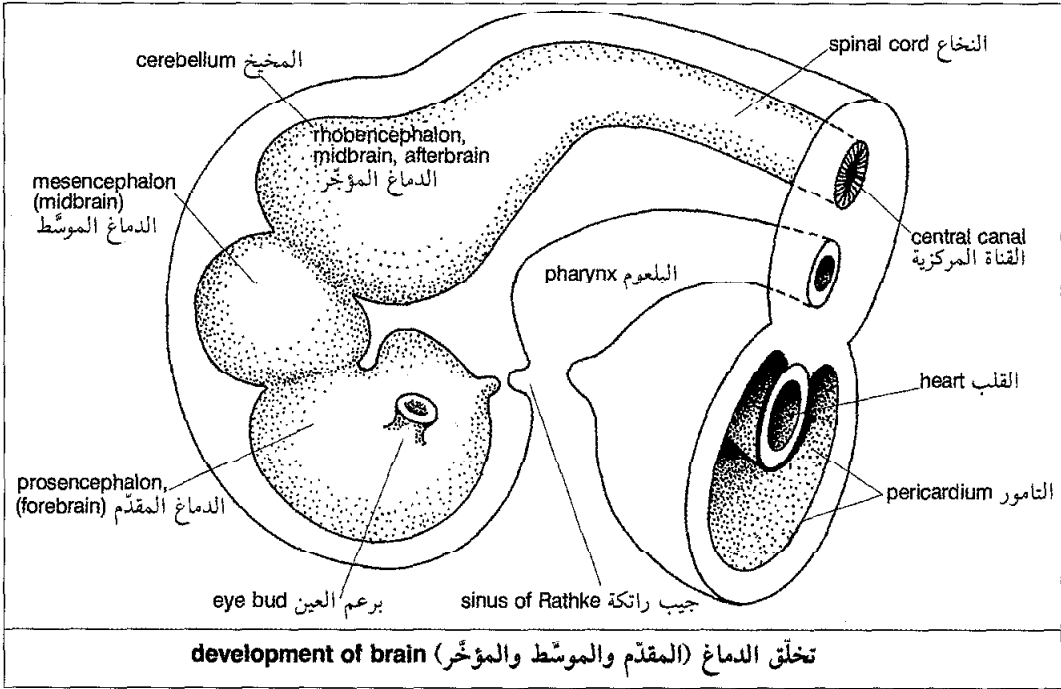

**braincase** القِحْف

**brainstem** جِذْع الدِّماغ

brainstem activating system الجُمْلَةُ المُنَشِّطَةُ لجِذْعِ الدِّماغ

**branch** فَرْع [ج: فُروع]

**branched** مُتَفَرِّع

branched rib ضِلْعٌ مُتَفَرِّعَة

**branchia** [sing. branchium] خَياشيم [ف: خَيْشُوم]

branchial arch قَوسٌ خَيْشُومِيَّة

branchial cartilage غُضْروفٌ خَيْشُوْمِيّ

branchial fissure (branchial cleft) شَقٌّ خَيْشُوْمِيّ (فَلْحٌ خَيْشُوْمِيّ)

branchial groove تَلَمٌ خَيْشُوْمِيّ

branchial pouch (pharyngeal pouch) الجَيبَةُ الخَيشُومِيَّة (الجَيبَةُ البُلْعُومِيَّة)

**brandy nose** (rosacea) الأَنْفُ النَّبِيْذِيُّ اللَّوْن (العُدُّ الوَرْدِيّ)

**breast** ثدي

**breast bone** (sternum) عَظْمُ الصَّدْر (عَظْمُ القَصّ)

**breathing** تَنَفُّسِيّ

breathing tube أُنْبوبٌ تَنَفُّسِيّ




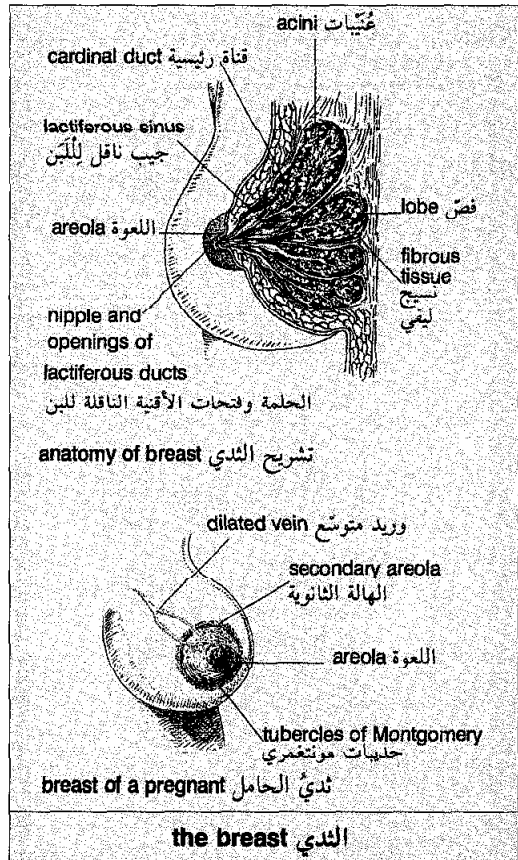

**the breast** **الثدي**

**bregma TA** هامَة (نقطة التقاء العظمين الجداريين بالعظمين الجبهيين)

**bregmatic** هامِيّ

bregmatic bone (parietal bone) العَظْمُ الهامِيّ (العَظْمُ الجداريّ)

bregmatic fontanelle اليافوخُ الهامِيّ

**bregmatolambdoid arc** القوسُ الهامِيَّةُ اللّامِيَّة

**bregmatomastoid suture** الدَّرْزُ الهامِيُّ الخُشّائِيّ

**Breschert's veins** (venae diploicae) أَوردَةُ بريشيرت (أَوردَةُ خِلاَلِ اللَّوحَتَين)

**Breschet's canals** (canales diploici TA) أَنْفاقُ بريشت (أَنْفاقُ خِلالِ اللَّوحَتَين)

**Breschet's hiatus** (helicotrema) فُرْجَةُ بريشت (ثُقْبُ القَوقَعَة)

**breviflexor** مُثْنِيَةٌ قَصيرَة (عَضَلَة)

**brevilineal** (brachymorphic) قَصِيرٌ وعَرِيضُ القَامَةِ

**bridge** جِسْر

bridge of the nose جِسْرُ الأَنْف

**bridle** (frenum) لِجام

**brim of pelvis** حافَّةُ الحَوضِ العُلْيا

**broad** عَريض

broad ligament رِباطٌ عَريض

broad ligament of liver (ligamentum falciforme hepatis) الرِّباطُ العَريضُ للكَبِد (الرِّباطُ المِنْجَليُّ الكَبِدِيّ)

broad ligament of lung (ligamentum pulmonale) الرِّباطُ العَريضُ للرِّئَة (الرِّباطُ الرِّئَوِيّ)

broad ligament of uterus (ligamentum latum uteri) الرِّباطُ العَريضُ الرَّحِمِيّ

broad part of anterior annular ligament of leg (retinaculum musculorum extensorum pedis superioris) الجُزْءُ العَريضُ للرِّباطِ الحَلَقِيِّ الأَمامِيّ للساق (القَيدُ العُلْوِيُّ لِلعَضَلَةِ باسِطَةِ القَدَم)

**Broadbent's registration point** نُقْطَةُ تَسْجيلِ برودبنت (نقطة في القحف)

**Broadbent-Bolton plane** مُسْتَوَى برودبنت – بولتون

**Broca's angle** (ophryospinal angle) زاوِيَةُ بروكا (الزّاوِيَةُ المَحْجِبِيَّةُ الشوكية)

**Broca's area** بَاحَةُ بروكا

**Broca's center** مَرْكَزُ بروكا (في المخ)

**Broca's convolution** تَلْفيفُ بروكا (في المخ)

**Broca's fissure** شَقُّ بروكا (ثَلْمُ بروكا)

**Broca's gyrus** (Broca's convolution) تَلْفيفُ بروكا

**Broca's motor speech area** بَاحَةُ بروكا الكَلامِيَّةُ الحَرَكِيَّة

**Broca's parolfactory area** (area subcallosa) البَاحَةُ المُجَاوِرةُ للباحَة الشَّمِّيَّةِ بحَسبِ بروكا (البَاحَةُ تَحْتَ الثَّفَنِيَّة)

**Broca's plane** (visual plane) مُسْتَوَى بروكا (مُسْتَوَى الإِبْصار)

**Broca's point** (auricular point) نُقْطَةُ بروكا (النُّقْطَةُ الأُذُنِيَّة)

**Broca's pouch** جَيبَةُ بروكا (في الشفر الكبير)

**Broca's region** ناحِيَةُ بروكا

**Brodie's bursa** (bursa subtendinea musculi gastrocnemii lateralis) جِرابُ برودي (الجِرابُ تَحْتَ الوَتَرِ الوَحْشِيّ لعَضَلَةِ السَّاق)

**Brodmann's areas** بَاحاتُ برُودْمان (في قِشْرَةِ المُخّ)

**Broesike's fossa** (parajejunal fossa) حُفْرَةُ بروزيك (الحُفْرَةُ المُجَاوِرَةُ للصَّائِم)

**bronchi** [pl. bronchus TA] قَصَبات [ف: قَصَبَة]؛ شُعَب هَوَائِيَّة

**bronchia** [sing. bronchium] قُصَيبات؛ شُعَبٌ هَوَائِيَّة

**bronchial** قَصَبِيّ؛ شُعَبِيّ

bronchial arteries شَرايينُ القَصَبات

bronchial bud بُرْعُمٌ قَصَبِيّ

bronchial glands الغُدَدُ القَصَبِيَّة

bronchial narrowing of esophagus ضِيقَةُ المَرِيءِ القَصَبِيَّة

bronchial tree الشَّجَرَةُ القَصَبِيَّة

bronchial veins الأَوردَةُ القَصَبِيَّة

**bronchiole** قُصَيبة

**bronchiolo-** سابقة بمعنى القُصَيْبَة




**bronchioles and alveoli القُصَيبات والأسناخ**

**bronchiolus TA** [pl. bronchioli] قُصَيبَة؛ شُعَيْبَة [ج: قُصَيبات؛ شُعَيْبات]

**bronchium** قَصَبَةٌ صَغيرَة

**bronchoalveolar** قَصَبِيٌّ سِنْخِيّ

**bronchocavernous** قَصَبِيٌّ كَهْفِيّ

**bronchoesophageal** قَصَبِيٌّ مَريئِيّ

bronchoesophageal muscle العَضَلَةُ القَصَبِيَّةُ المَريئِيَّة

**bronchomediastinal trunk** الجِذْعُ القَصَبِيُّ المَنْصِفِيّ

**bronchopancreatic** قَصَبِيٌّ بَنْكِرْياسِيّ

**bronchopleural** قَصَبِيٌّ جَنْبِيّ

**bronchopulmonary** قَصَبِيٌّ رِئَوِيّ

bronchopulmonary lymph nodes العُقَدُ اللِّمْفِيَّةُ القَصَبِيَّةُ الرِّئَوِيَّة

bronchopulmonary segment قِطْعَةٌ قَصَبِيَّةٌ رِئَوِيَّة

**bronchotracheal** قَصَبِيٌّ رُغامِيّ

**bronchovesicular** قَصَبِيٌّ حُوَيصِلِيّ

**bronchus TA** [pl. bronchi] القَصَبَة؛ الشُّعْبَةُ الهَوائِيَّة

accessory bronchus القَصَبَةُ الإِضافِيَّة

anterior basal segmental bronchus قَصَبَةُ القِطْعَةِ الأَمامِيَّةِ القاعِدِيَّة

anterior segmental bronchus قَصَبَةُ القِطْعَةِ الأَمامِيَّة

apical bronchus القَصَبَةُ القِمِّيَّة

apical segmental bronchus قَصَبَةُ القِطْعَةِ القِمِّيَّة

apicoposterior segmental bronchus قَصَبَةُ القِطْعَةِ القِمِّيَّةِ الخَلْفِيَّة

bronchus lobares TA القَصَبَةُ الفَصِّيَّة

bronchus cardiacus القَصَبَةُ القَلْبِيَّة

bronchus lingularis inferior TA القَصَبَةُ اللُّسَينِيَّةُ السُّفْلِيَّة

bronchus lingularis superior TA القَصَبَةُ اللُّسَينِيَّةُ العُلْوِيَّة

bronchus principalis TA القَصَبَةُ الرَّئيسِيَّة

bronchus segmentalis anterior TA قَصَبَةُ القِطْعَةِ الأَمامِيَّة

bronchus segmentalis apicalis TA قَصَبَةُ القِطْعَةِ القِمِّيَّة

bronchus segmentalis apicoposterior TA قَصَبَةُ القِطْعَةِ القِمِّيَّةِ الخَلْفِيَّة

bronchus segmentalis basalis anterior TA قَصَبَةُ القِطْعَةِ القاعِدِيَّةِ الأَمامِيَّة

bronchus segmentalis basalis lateralis TA قَصَبَةُ القِطْعَةِ القاعِدِيَّةِ الوَحْشِيَّة

bronchus segmentalis basalis medialis (bronchus cardiacus TA) قَصَبَةُ القِطْعَةِ القاعِدِيَّةِ الإِنْسِيَّةِ (القَصَبَةُ القَلْبِيَّة)

bronchus segmentalis basalis posterior TA قَصَبَةُ القِطْعَةِ القاعِدِيَّةِ الخَلْفِيَّة

bronchus segmentalis lateralis TA قَصَبَةُ القِطْعَةِ الوَحْشِيَّة

bronchus segmentalis medialis TA قَصَبَةُ القِطْعَةِ الإِنْسِيَّة

bronchus segmentalis posterior TA قَصَبَةُ القِطْعَةِ الخَلْفِيَّة

bronchus segmentalis superior TA قَصَبَةُ القِطْعَةِ العُلْوِيَّة

cardiac bronchus القَصَبَةُ القَلْبِيَّة

cardiac segmental bronchus قَصَبَةُ القِطْعَةِ القَلْبِيَّة

eparterial bronchus القَصَبَةُ فَوقَ الشِّرْيان
hyparterial bronchi القَصَباتُ تَحْتَ الشِّرْيان
inferior lingular bronchus القَصَبَةُ اللُّسَينِيَّةُ السُّفْلِيَّة
lateral basal segmental bronchus قَصَبَةُ القِطْعَةِ الوَحْشِيَّةِ القاعِدِيَّة
lateral segmental bronchus قَصَبَةُ القِطْعَةِ الوَحشِيَّة
lobar bronchus القَصَبَةُ الفَصِّيَّة
main bronchus القَصَبَةُ الرَّئيسِيَّة
medial basal segmental bronchus قَصَبَةُ القِطْعَةِ الإِنْسِيَّةِ القاعِدِيَّة
medial segmental bronchus قَصَبَةُ القِطْعَةِ الإِنْسِيَّة
posterior basal segmental bronchus قَصَبَةُ القِطْعَةِ الخَلْفِيَّةِ القاعِدِيَّة
posterior segmental bronchus قَصَبَةُ القِطْعَةِ الخَلْفِيَّة
primary bronchus (bronchus principalis TA) القَصَبَةُ الرَّئيسِيَّة
secondary bronchus قَصَبَةٌ ثانَوِيَّة
segmental bronchus (bronchus segmentalis TA) قَصَبةُ القِطْعَةِ
stem bronchus 1. قَصَبَةٌ جِذْعِيَّة [جنين] 2. قَصَبَةٌ رَئيسِيَّة
subapical bronchus القَصَبَةُ تَحْتَ القِمِّيَّة
superior segmental bronchus قَصَبَةُ القِطْعَةِ العُلْوِيَّة
tracheal bronchus القَصَبَةُ الرُّغامِيَّة

**brown enamel** **ميناءٌ أَسْمَر**

**brown fat** **دُهْنٌ أَسْمَر**

**Browning's vein** **وَرِيدُ براونينغ** (القسم العلوي من الوريد التفاغري السفلي)

**Bruce's tract** (septomarginalis tract) **سَبِيلُ بروس** (السَّبِيلُ الحاجِزِيُّ الحافَوِيّ)

**Bruch's layer** (complexus basalis choroideae) **طَبَقَةُ بروخ** (المُعَقَّدُ القاعِدِيُّ للمَشِيمِيَّة)

**Bruch's membrane** (lamina basalis choroideae) **غِشاءُ بروخ** (الصَّفيحَةُ القاعِدِيَّةُ للمَشِيمِيَّة)

**Brucke's fibers** (fibrae meridionales musculi ciliaris) **أَلْيافُ بروكه** (الأَلْيافُ الخَطّ طُولِيَّةُ لِلعَضَلَةِ الهَدَبِيَّة)

**Brucke's muscle** **عَضَلَةُ بُروكه** (الأَلْيافُ الطُّولانِيَّةُ لِلعَضَلَةِ الهَدَبِيَّة)

**Brucke's tunic** (tunica nervea of Brucke) **غِلالَةُ بروكه** (الغِلالَةُ العَصَبِيَّةُ البروكية) (للمقلة)

**Brudzinski's sign** **عَلامَةُ برودزينسكي** (في التهاب السحايا)

**Brugsch index** **مَنْسَبُ بروغش** (منسب محاط الصدر لطول الجسم)

**Brunn's membrane** **غِشاءُ برون** (ظهارة المنطقة الشمية في الأنف)

**Brushfield's spots** **بُقَعُ بروشفيلد** (على القزحية)

**Bryant's line** **خَطُّ بريانت**

**bucca** **شِدْق**
bucca cavi oris TA شِدْقُ جَوفِ الفَم

**buccal** **شِدْقِيّ؛ فَمَوِيّ**
buccal angle زاوِيَةٌ شِدْقِيَّة
buccal artery الشِّرْيانُ الشِّدْقِيّ
buccal cavity حُفْرَةٌ شِدْقِيَّة
buccal embrasure مَسافَةٌ شِدْقِيَّة
buccal fat pad (corpus adiposum buccae) الوِسادَةُ الدُّهْنِيَّةُ الشِّدْقِيَّة (الجِسْمُ الشَّحْمِيُّ الشِّدْقِيّ)
buccal flange شَفيرٌ شِدْقِيّ
buccal frenum لِجامُ الشِّدْق
buccal gingiva اللِّثَةُ الشِّدْقِيَّة
buccal glands الغُدَدُ الشِّدْقِيَّة
buccal groove تَلَم شِدْقِيّ
buccal hiatus فُرْجَة شِدْقِيّة
buccal lymph node العُقَدُ اللِّمْفِيَّةُ الشِّدْقِيَّة
buccal margin حافَةُ الشِّدْق
buccal nerve عَصَبٌ شِدْقِيّ
buccal notch الثُّلْمَةُ الشِّدْقِيَّة
buccal orifice (rima oris) فُوْهَةُ الفَم
buccal peak ذِرْوَةٌ شِدْقِيَّة
buccal pit الوَهْدَةُ الشِّدْقِيَّة
buccal region النَّاحِيَةُ الشِّدْقِيَّة
buccal shelf رَفٌّ شِدْقِيّ
buccal surface السَّطْحُ الشِّدْقِيّ
buccal veins الأَوْرِدَةُ الشِّدْقِيَّة
buccal vestibule دِهْليزُ الشِّدْق

buccal wall 1. جِدارُ الشِّدْق 2. جِدارٌ شِدْقِيّ (جِدارٌ خَدِّيّ) [أسنان]

**buccally** مُتَّجِهٌ نَحْوَ الشِّدْق

**buccinator** المُبَوِّقَة (عَضَلَة)

buccinator artery (arteria buccalis TA) شِرْيانُ المُبَوِّقَة (الشِّرْيانُ الشِّدْقِيّ)

buccinator crest عُرْفُ المُبَوِّقَة

buccinator muscle العَضَلَةُ المُبَوِّقَة

**buccoaxial angle** زاوِيَةٌ شِدْقِيَّةٌ مِحْوَرِيَّة

**buccoaxiocervical** (buccoaxiogingival) شِدْقِيٌّ مِحْوَرِيٌّ عُنُقِيّ (شِدْقِيٌّ مِحْوَرِيٌّ لِثَوِيّ)

**buccoaxiogingival** شِدْقِيٌّ مِحْوَرِيٌّ لِثَوِيّ

**buccocervical** شِدْقِيٌّ عُنُقِيّ

buccocervical ridge الحَرْفُ الشِّدْقِيُّ العُنُقِيّ

**buccodistal** شِدْقِيٌّ وَحْشِيّ (قاصي)

**buccofacial** شدقيٌّ وَجْهِيّ

buccofacial obturator السِّدادَةُ الوَجْهِيَّةُ الشِّدْقِيَّة

**buccogingival** شِدْقِيٌّ لِثَوِيّ

buccogingival ridge الحَرْفُ الشِّدْقِيُّ اللِّثَوِيّ

**buccolabial** شِدْقِيٌّ شَفَوِيّ

**buccolingual** شِدْقِيٌّ لِسانِيّ

buccolingual diameter القُطْرُ الشِّدْقِيُّ اللِّسانِيّ

buccolingual plane المُسْتَوَى الشِّدْقِيُّ اللِّسانِيّ

**buccolingually** شِدْقِيًّا لِسانِيًّا

**buccomaxillary** شِدْقِيٌّ فَكِّيٌّ عُلْوِيّ

**buccomesial** شِدْقِيٌّ إِنْسِيّ

**bucconasal** شِدْقِيٌّ أَنْفِيّ

bucconasal membrane الغِشاءُ الشِّدْقِيُّ الأَنْفِيّ

**bucconasopharyngeal membrane** غِشاءٌ شِدْقِيٌّ أَنْفِيٌّ بُلْعومِيّ

**bucconasopharyngeal muscle** العَضَلَةُ الشِّدْقِيَّةُ الأَنفِيَّةُ البُلْعومِيَّة

**buccopharyngeal** شِدْقِيٌّ بُلْعومِيّ

buccopharyngeal fascia اللِّفافَةُ الشِّدْقِيَّةُ البُلْعومِيَّة

buccopharyngeal membrane الغِشاءُ الشِّدْقِيُّ البُلْعومِيّ

buccopharyngeal muscle العَضَلَةُ الشِّدْقِيَّةُ البُلْعومِيَّة

**buccoplacement** مُشادَقَة (زَيحَةٌ نَحْوَ الشِّدْق)

**buccula** غَبَب (ذَقْنٌ إضافِيَّةٌ صغيرة)

**bud** بُرْعُم

bud of urethra (bulbus penis) بُرْعُمٌ إِحْليلِيّ (بَصَلَةُ القَضيب)

bud point مِسْحَلٌ بُرْعُمِيّ

epithelium of tongue ظهارة اللسان
gustatory pore مَسَمّ ذوقي
supporting cell خلية داعمة
receptor cell خلية مستقبلة
neural fibers ألياف عصبية
taste bud برعم ذوقي

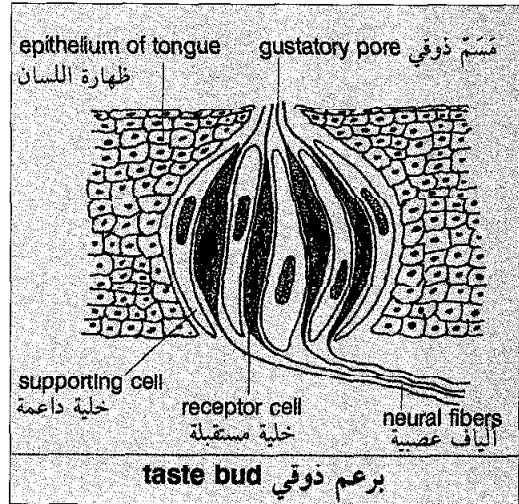

**Budge's center** مَرْكَزُ بودْجِه (1. مركز الانتعاظ 2. المركز الهدبي النخاعي)

**bulb** بَصَلَة

bulb of aorta بَصَلَةُ الأَبْهَر

bulb of corpus cavernosum (bulbus penis TA) بَصَلَةُ الجِسْمِ الكَهْفِيّ (بَصَلَةُ القَضيب)

bulb of corpus spongiosum (bulbus penis TA) بَصَلَةُ الجِسْمِ الإِسْفَنْجِيّ (بَصَلَةُ القَضيب)

bulb of eye (bulbus oculi TA) بَصَلَةُ العَين

bulb of hair بَصَلَةُ الشَّعْرَة

bulb of Krause بَصَلَةُ كراوزِه

bulb of ovary بَصَلَةُ المَبْيِض

bulb of penis (bulbus penis TA) بَصَلَةُ القَضيب

bulb of posterior horn بَصَلَةُ القَرْنِ الخَلْفِيّ

bulb of urethra (bulbus penis) بَصَلَةٌ إِحْليلِيَّة (بَصَلَةُ القَضيب)

bulb of vestibule of vagina (vestibulovaginal bulb) بَصَلَةُ دِهْليزِ المَهْبِل

**bulb-** سابقة بمعنى **البَصَلَة**

**bulbar** **بَصَلِيّ**

bulbar colliculus (corpus spongiosum penis) الأُكَيمَةُ البَصَلِيَّة (الجِسْمُ الإسْفَنْجِيُّ لِلقَضيب)

bulbar conjunctiva مُلْتَحِمَةُ المُقْلَة

bulbar fascia (vagina bulbi) اللِّفافَةُ البَصَلِيَّة (غِمْدُ المُقْلَة)

bulbar respiratory center المَرْكَزُ التَّنَفُّسِيُّ البَصَلِيّ

bulbar ridges الحُروفُ البَصَلِيَّة (القَلْبِيَّة)

bulbar sheath (vagina bulbi) غِمْدُ المُقْلَة

bulbar tract السَّبيلُ البَصَلِيّ

**bulbi** [sing. bulbus] بَصَلات [ف: بَصَلَة]

**bulbiform** **بَصَلِيُّ الشَّكْل**

**bulbo-** سابقة بمعنى **البَصَلَة**

**bulboatrial** **بَصَلِيٌّ أُذَينِيّ**

**bulbocavernosus** (musculus bulbospongiosus) **البَصَلِيَّةُ الكَهْفِيَّة** (العَضَلَةُ البَصَلِيَّةُ الاسْفَنْجِيَّةُ)

bulbocavernous gland الغُدَّةُ البَصَلِيَّةُ الكَهْفِيَّة

bulbocavernous muscle (musculus bulbospongiosus) العَضَلَةُ البَصَلِيَّةُ الكَهْفِيَّةُ (العَضَلَةُ البَصَلِيَّةُ الإسْفَنْجِيَّة)

**bulboid** **بَصَلانِيّ؛ شَبِيهُ البَصَلَة**

**bulbomembranous** **بَصَلِيٌّ غِشائِيّ**

**bulbonuclear** **بَصَلِيٌّ نَوَوِيّ**

**bulbopontine** **بَصَلِيٌّ جِسْرِيّ**

**bulbospinal** **بَصَلِيٌّ نُخاعِيّ**

bulbospinal tract السَّبيلُ البَصَلِيُّ النُّخاعِيّ

**bulbospiral fibers** **أَلْيافٌ حَلَزونِيَّةٌ بَصَلِيَّة** (أَلْيافُ القَلْبِ الحَلَزونِيَّة)

**bulbospongiosus** **البَصَلِيَّةُ الإسْفَنْجِيَّة** (عضلة)

**bulbourethral** (bulbus penis TA) 1. متعلق **بِبَصَلَةِ الإحْليل** (بَصَلَةِ القَضيب) 2. متعلق **بِبَصَلَةِ القَضيب**

bulbourethral artery (arteria bulbi penis TA) شِرْيانُ البَصَلَةِ الإحْليلِيَّة (شِرْيانُ بَصَلَةِ القَضيب)

bulbourethral gland الغُدَّةُ البَصَلِيَّةُ الإحْليلِيَّة

**bulbous shape** **بَصَلِيُّ الشَّكْل**

**bulboventricular** **بَصَلِيٌّ بُطَينِيّ**

**bulbus TA** [pl. pulbi] **بَصَلَة** [ج: بَصَلات]

bulbus aortae TA بَصَلَةُ الأَبْهَر

bulbus arteriosus بَصَلَةٌ شِرْيانِيَّة

bulbus caroticus بَصَلَةُ السُّباتِي

bulbus cornus occipitalis ventriculi lateralis TA بَصَلَةُ القَرْنِ القَذالِيِّ للبُطَينِ الجانِبِيّ

bulbus cornus posterioris ventriculi lateralis TA بَصَلَةُ القَرْنِ الخَلْفِيِّ للبُطَينِ الجانِبِيّ

bulbus inferior venae jugularis TA البَصَلَةُ السُّفْلِيَّةُ للوَريدِ الوَداجِيّ

bulbus oculi TA المُقْلَة، بَصَلَةُ العَين

bulbus olfactorius TA البَصَلَةُ الشَّمِّيَّة

*bulbus penis* TA بَصَلَةُ القَضيب

bulbus pili TA بَصَلَةُ الشَّعْرَة

bulbus superior venae jugularis TA البَصَلَةُ العُلْوِيَّةُ للوَريدِ الوَداجِيّ

bulbus venae jugularis inferior البَصَلَةُ السُّفْلِيَّةُ للوَريدِ الوَداجِيّ

bulbus venae jugularis superior البَصَلَةُ العُلْوِيَّةُ للوَريدِ الوَداجِيّ

bulbus vestibuli vaginae TA بَصَلَةُ دِهْليزِ المَهْبِل

**bulla TA** [pl. bullae] **فُقّاعَة** [ج: فُقّاعات]

bulla ethmoidalis cavi nasi TA الفُقّاعَةُ الغِرْبالِيَّةُ لِجَوفِ الأَنْف

bulla ethmoidalis ossis ethmoidalis Na الفُقّاعَةُ الغِرْبالِيَّةُ للعَظْمِ الغِرْبالِيّ

bulla fornicis (corpus mamillare) فُقّاعَةُ القَبْو (الجِسْمِ الحَلَمِيّ)

bulla mastoidea الفُقّاعَةُ الخُشّائِيَّة

bulla of fornix فُقّاعَةِ القَبْو

bulla ossea الفُقّاعَةُ العَظْمِيَّة (لِلأُذُنِ الظاهرة)

bulla tympani الفُقّاعَةُ الطَّبْلِيَّة

**bullae** [sing. bulla] **فُقّاعات** [ف: فُقّاعَة]

**bullate** 1. **مُنْتَفِخ** 2. **فُقّاعِيّ**

**bullous** **فُقّاعِيّ**

**bullular canals** (spatia zonularia TA) **الأَقْنِيَةُ الفُقّاعِيَّة**

(الأحيازُ النُّطَيقِيَّة)

**bundle** (fasciculus TA) **حُزْمَة** [ج: حُزَم]

A.V. bundle (bundle of His) الحُزْمَةُ الأُذَينِيَّةُ البُطَينِيَّة (حُزمَةُ هِيس)

aberrant bundle حُزْمَةٌ زائِغَة

atrioventricular bundle (bundle of His) الحُزْمَةُ الأُذَينِيَّةُ البُطَينِيَّة (حُزمَةُ هِيس)

basis bundles (fasciculi proprii) الحُزَمُ الأَساسِيَّة (الحُزَمُ المَخْصوصَة)

Bruce's bundle (cornucommissural bundle) حُزْمَةُ بروس (الحُزْمَةُ القَرْنِيَّةُ الصِّوارِيَّة)

bundle bone عَظْمٌ حُزْمِيّ

bundle branch حُزَيْمَة

bundle of Helweg (olivospinal tract) حُزْمَةُ هيلويغ (السَّبِيلُ الزَّيتونِيُّ الشَّوكِيّ)

bundle of His (fasciculus atrioventricularis) حُزْمَةُ هِيس (الحُزْمَةُ الأُذَينِيَّةُ البُطَينِيَّة)

bundle of Oort (olivocochlear bundle of Rasmussen) حُزْمَةُ أورت (الحُزْمَةُ الزَّيتونِيَّةُ القَوقَعِيَّةُ لِراسْمُوسِن)

bundle of Rasmussen (olivocochlear bundle of Rasmussen) الحُزْمَةُ الزَّيتونِيَّةُ القَوقَعِيَّةُ لِراسْمُوسِن

bundle of Stanley Kent (fasciculus atrioventricularis) حُزْمَةُ ستانلي كنت (الحُزْمَةُ الأُذَينِيَّةُ البُطَينِيَّة)

bundle of Vicq d' Azyr (fasciculus mamillothalamicus) حُزْمَةُ فيك دازير (الحُزْمَةُ الحَلَمِيَّةُ المِهادِيَّة)

cornucommissural bundle الحُزْمَةُ القَرْنِيَّةُ الصِّوارِيَّة

fundamental bundles (fasciculi proprii) الحُزَمُ الأَساسِيَّة (الحُزَمُ المَخْصوصَة)

ground bundles (fasciculi proprii) الحُزَمُ الأَساسِيَّةُ (الحُزَمُ المَخْصُوصَةُ)

Keith's bundle (sinoatrial bundle) حُزْمَةُ كيث (الحُزْمَةُ الجَيبِيَّةُ الأُذَينِيَّة)

Kent-His bundle (fasciculus atrioventricularis) حُزْمَةُ كنت هيس (الحُزْمَةُ الأُذَينِيَّةُ البُطَينِيَّة)

longitudinal medial bundle الحُزْمَةُ الطُّولانِيَّةُ الإِنْسِيَّة

main bundle الحُزْمَةُ الرَّئِيسِيَّة

medial forebrain bundle حُزْمَةُ الدِّماغِ المُقَدَّمِ الإِنْسِيَّة

Meynert's bundle (tractus habenulo-interpeduncularis TA) حُزْمَةُ مايْنَرت (السَّبِيلُ العِنَانِيّ بين السويقتين)

Monakow's bundle (tractus rubrospinalis TA) حُزْمَةُ موناكوف (السَّبِيلُ الحَمْراوِيُّ الشَّوكِيّ)

muscle bundle حُزْمَةٌ عَضَلِيَّة

olfactory bundle الحُزْمَةُ الشَّمِّيَّة

olivocochlear bundle of Rasmussen الحُزْمَةُ الزَّيتونِيَّةُ القَوقَعِيَّةُ لِراسْمُوسِن

papillomacular bundle الحُزْمَةُ الحُلَيمِيَّةُ البُقْعِيَّة

posterior longitudinal bundle (fasciculus longitudinalis medialis) الحُزْمَةُ الطُّولانِيَّةُ الخَلفِيَّة (الحُزْمَةُ الطُّولانِيَّةُ الإِنْسِيَّة)

precommissural bundle الحُزْمَةُ أَمامَ الصِّوارِ

Schultz's bundle (fasciculus longitudinalis dorsalis) حُزْمَةُ شولتز (الحُزْمَةُ الطُّولانِيَّةُ الظَّهْرانِيَّة)

Schultze's bundle (interfascicular fasciculus) حُزْمَةُ شولتزة (الحُزْمَةُ بَينَ الحُزَم)

sinoatrial bundle الحُزْمَةُ الجَيبِيَّةُ الأُذَينِيَّة

solitary bundle (tractus solitarius medullae) الحُزْمَةُ المُفْرَدَةُ (السَّبِيلُ المُفْرَدُ للنُّخاع)

subcallosal bundle الحُزْمَةُ تَحتَ الثَّفَنِيّ

thalamomamillary bundle (fasciculus mamillothalamicus) الحُزْمَةُ الحَلَمِيَّةُ المِهادِيَّة

Thorel's bundle حُزْمَةُ ثُوريل (في القَلْب)

transverse bundles of palmar aponeurosis الحُزَمُ المُسْتَعْرِضَةُ للسِّفاقِ الرَّاحِيّ

Turck's bundle (fasciculus temporopontinus) حُزْمَةُ تورك (الحُزْمَةُ الصُّدْغِيَّةُ الجِسْرِيَّة)

uncinate bundle الحُزْمَةُ الشِّصِّيَّة

Weissmann's bundle حُزْمَةُ فايسمان (حُزْمَةُ مِغْزَلِ العَضَلَة)

**Burdach's fissure** **شَقُّ بورداخ**

**Burdach's tract** (fasciculus cuneatus medullae spinalis) **سَبيلُ بورداخ** (الحُزْمَةُ الإِسْفينِيَّةُ النُّخاعِيَّةُ الشَّوكِيَّة)

**buried tonsil** **لَوزَةٌ دَفينَة**

**Burns' space** (fossa jugularis) **حَيِّز بيرنز** (الحُفْرَةُ الوِداجِيَّة)

**Burow's vein** **وَريدُ بيرو** (ينضم لوريد الباب)

**bursa TA** [pl. bursae] **جِراب**

bursa anserina TA الجِرابُ الوَزِّي

bursa cubitalis interossea TA الجِرابُ المِرْفَقِيُّ بَينَ العَظام

bursa iliopectinea TA الجِرابُ الحَرْقَفِيُّ العانِيّ

bursa infrahyoidea TA الجِرابُ تَحْتَ اللاَّمِيّ

bursa infrapatellaris profunda TA الجِرابُ العَميْقُ تَحْتَ الرَّضَفَة

bursa infrapatellaris subcutanea الجِرابُ تَحْتَ الرَّضَفَة تَحْتَ الجِلْدِيّ

bursa intratendinea olecrani TA الجِرابُ داخِلَ الأَوتارِ الزُّجِّيَّة

bursa ischiadica musculi glutei maximi TA الجِرابُ الإِسْكِيُّ للعَضَلَةِ الأَلَوِيَّةِ الكَبيرَة

bursa ischiadica musculi obturatorii interni TA الجِرابُ الإِسْكِيُّ للعَضَلَةِ المُسِدَّةِ الغائِرَة

bursa mucosa patellaris profunda الجِرابُ المُخاطِيُّ العَميْقُ للرَّضَفَةِ

bursa mucosa radialis الجِرابُ المُخاطِيُّ للعَضُدِ

bursa mucosa radialis interni الجِرابُ المُخاطِيُّ العائِرُ للعَضُدِ

bursa mucosa subcutanea الجِرابُ المُخاطِيُّ تَحْتَ الجِلْدِ

bursa mucosa subfascialis الجِرابُ المُخاطِيُّ تَحْتَ اللِّفافَة

bursa mucosa submuscularis الجِرابُ المُخاطِيُّ تَحْتَ العَضَلَة

bursa mucosa subtendinea الجِرابُ المُخاطِيُّ تَحْتَ الوَتَرِ

bursa musculi bicipitis femoris inferior جِرابُ الوَتَرِ السُّفْلِيِّ للعَضَلَةِ ذاتِ الرَّأْسَينِ الفَخِذِيَّة

bursa musculi bicipitis femoris superior جِرابُ الوَتَرِ العُلويِّ للعَضَلَةِ ذاتِ الرَّأْسَينِ الفَخِذِيَّة

bursa musculi coracobrachialis TA جِرابُ العَضَلَةِ الغُرابِيَّةِ العَضُدِيَّةِ

bursa musculi dorsi جِرابُ العَضَلَةِ الظَّهْرِيَّة

bursa musculi extensoris carpi radialis brevis جِرابُ العَضَلَةِ الكُعْبُرِيَّةِ القَصِيْرَةِ الباسِطَةِ للرُّسْغ TA

bursa musculi flexoris carpi radialis جِرابُ العَضَلَةِ الكُعْبُرِيَّةِ المُثْنِيَةِ للرُّسُغِ

bursa musculi gastrocnemii lateralis الجِرابُ الوَحْشِيُّ لعَضَلَةِ السَّاق

bursa musculi gastrocnemii medialis الجِرابُ الإِنْسِيُّ لعَضَلَةِ السَّاق

bursa musculi infraspinati جِرابُ العَضَلَةِ تَحْتَ الشَّوك

bursa musculi latissimi جِرابُ العَضَلَةِ العَريضَة

bursa musculi obturatoris interni جِرابُ العَضَلَةِ المُسِدَّةِ الغائِرَة

bursa musculi piriformis TA جِرابُ العَضَلَةِ الكُمَّثْرِيَّة

bursa musculi poplitei جِرابُ العَضَلَةِ المَأْبِضِيَّة

bursa musculi sartorii propria جِرابُ العَضَلَةِ الخَيَّاطِيَّةِ المَخصوصَة

bursa musculi semimembranosi TA جِرابُ العَضَلَةِ الغِشائِيَّةِ النِّصف

bursa musculi sternohyoidei جِرابُ العَضَلَةِ القَصِّيَّةِ اللَّامِيَّة

bursa musculi subscapularis جِرابُ العَضَلَةِ تَحْتَ الكَتِف

bursa musculi tensoris veli palati TA جِرابُ العَضَلَةِ المُوَتِّرَةِ لشِراعِ الحَنَك

bursa musculi teretis majoris جِرابُ العَضَلَةِ المُدَوَّرَةِ الكَبيرَة

bursa musculi thyrohyoidei جِرابُ العَضَلَةِ الدَّرَقِيَّةِ اللَّامِيَّة

bursa musculi trochlearis جِرابُ العَضَلَةِ البَكَرِيَّة

bursa of calcaneal tendon جِرابُ العُرْقوب

bursa of flexor carpi radialis muscle جِرابُ العَضَلَةِ المُثْنِيَةِ الكُعْبُرِيَّةِ للرُّسُغ

bursa of iliopsoas muscle جِرابُ العَضَلَةِ الحَرْقَفِيَّةِ القَطَنِيَّة

bursa of latissimus dorsi muscle جِرابُ العَرِيضَةِ الظَّهْرِيَّة

bursa of olecranon الجُرَابُ الزُّجِّيُّ

bursa of piriform muscle جِرابُ العَضَلَةِ الكُمَّثْرِيَّة

bursa of quadratus femoris muscle جِرابُ العَضَلَةِ الرُّباعِيَّةِ الرُّؤوسِ الفَخِذِيَّة

bursa of tendon of Achilles جِرابُ العُرْقوب

bursa of tensor veli palatini muscle جِرابُ العَضَلَةِ المُوَتِّرَةِ للحَفَّاف

bursa of testes جِرابُ الخُصْيَتَين

bursa pharyngea TA الجِرَابُ البُلْعومِيّ

bursa prepatellaris subcutanea الجِرابُ تَحْتَ الجِلْدِ أمامَ الرَّضَفَة

bursa prepatellaris subfascialis الجِرابُ تَحْتَ اللِّفافَةِ أمامَ الرَّضَفَة

bursa prepatellaris subtendinea الجِرابُ تَحْتَ الوَتَرِ أمامَ الرَضَفَة

bursa subcutanea acromialis TA الجِرابُ الأَخْرَمِيُّ تَحْتَ الجِلْدِ

bursa subcutanea calcanea TA الجِرابُ العَقِبِيُّ تَحْتَ الجِلْدِ

bursa subcutanea infrapatellaris TA الجِرابُ تَحْتَ الجِلْدِ تَحتَ الرَّضَفَة

bursa subcutanea malleoli lateralis TA جِرابُ الكَعْبِ الوَحْشِيّ تَحْتَ الجِلْدِ

bursa subcutanea malleoli medialis TA جِرابُ الكَعْبِ الإنْسِيّ تَحْتَ الجِلْدِ

bursa subcutanea olecrani TA جِرابُ الزُّجِّ تَحْتَ الجِلْدِ

bursa subcutanea prepatellaris TA الجِرابُ تَحْتَ الجِلْدِ أمامَ الرَّضَفَة

bursa subcutanea prominentiae laryngealis TA جِرابُ الشَّامِخَةِ الحَنْجَرِيَّةِ تَحْتَ الجِلْدِ

bursa subcutanea tuberositatis tibiae TA جِرابُ الأُحْدوبَةِ الظُّنْبُوبِيَّةِ تَحْتَ الجِلْدِ

bursa subdeltoidea الجِرَابُ تَحْتَ الدَّالِيَّة

bursa subfascialis prepatellaris TA الجِرابُ تَحْتَ اللِّفافَةِ أمامَ الرَّضَفَة

bursa subtendinea iliaca TA الجِرابُ تَحْتَ الوَتَرِ الحَرْقَفِيّ

bursa subtendinea musculi gastrocnemii lateralis TA الجِرابُ الوَحْشِيُّ تَحْتَ وَتَرِ عَضَلَةِ السَّاقِ

bursa subtendinea musculi gastrocnemii medialis TA الجِرابُ الإنْسِيُّ تَحْتَ وَتَرِ عَضَلَةِ السَّاقِ

bursa subtendinea musculi infraspinati TA الجِرابُ تَحْتَ وَتَرِ العَضَلَةِ تَحْتَ الشَّوكَة

bursa subtendinea musculi latissimi dorsi TA الجِرابُ تَحْتَ وَتَرِ العَضَلَةِ العَرِيضَةِ الظَّهْرِيَّة

bursa subtendinea musculi obturatorii interni TA الجِرابُ تَحْتَ وَتَرِ العَضَلَةِ المُسِدَّةِ الغائِرَة

bursa subtendinea musculi teretis majoris TA الجِرابُ تَحْتَ وَتَرِ العَضَلَةِ المُدَوَّرَةِ الكَبِيرَة

bursa subtendinea musculi tibialis anterioris TA الجِرابُ تَحْتَ وَتَرِ العَضَلَةِ الظُّنْبوبِيَّةِ الأمامِيَّة

bursa subtendinea musculi tibialis posterioris TA الجِرابُ تَحْتَ وَتَرِ العَضَلَةِ الظُّنْبوبِيَّةِ الخَلْفِيَّة

bursa subtendinea musculi trapezii TA الجِرابُ تَحْتَ وَتَرِ العَضَلَةِ شِبْه المُنْحَرِفَة

bursa subtendinea musculi tricipitis brachii TA الجِرابُ تَحْتَ وَتَرِ العَضَلَةِ الثُّلاثِيَّةِ الرُّؤوسِ العَضُدِيَّة

bursa subtendinea olecrani الجِرابُ الزُّجِّيُّ تَحْتَ الوَتَر

bursa subtendinea prepatellaris TA الجِرابُ أمامَ الرَّضَفَةِ تَحْتَ الوَتَر

bursa suprapatellaris TA الجِرابُ فَوقَ الرُّضَفَةِ

bursa synovialis TA جِرابٌ زَلِيلِيّ

bursa synovialis subcutanea الجِرابُ الزَّلِيلِيُّ تَحْتَ الجِلْد

bursa synovialis subfascialis الجرابُ الزَّليليُّ تَحْتَ اللِّفافَة

bursa synovialis submuscularis الجرابُ الزَّليليُّ تَحْتَ العَضَلَةِ

bursa synovialis subtendinea الجرابُ الزَّليليُّ تَحْتَ الوَتَرِ

bursa synovialis trochlearis الجرابُ الزَّليليُّ البَكَريّ

bursa tendinis Achillis TA, bursa tendinis calcanei TA جرابُ العُرْقوب

bursa trochanterica musculi glutei maximi TA الجرابُ المَدْوَريُّ للعَضَلَةِ الأَلْويَّةِ الكَبيرَة

bursa trochanterica musculi glutei minimi TA الجرابُ المَدْوَريُّ للعَضَلَةِ الأَلْويَّةِ الصَّغيرَة

bursa trochanterica subcutanea TA الجرابُ المَدْوَريُّ تَحْتَ الجِلْدِ

**bursae** [sing. bursa] **أَجْرِبَة** [ف: جِراب؛ جَراب]

bursae glutaeofemorales (bursae intermusculares musculorum gluteorum) الأَجْرِبَةُ الأَلْويَّةُ الفَخِذِيَّة (الأَجْرِبَةُ بَيْنَ العَضَلاتِ الأَلْويَّة)

bursae intermusculares musculorum gluteorum TA الأَجْرِبَةُ بَيْنَ العَضَلاتِ الأَلْويَّة

bursae propriae musculi sartorii الأَجْرِبَةُ المَخْصوصَةُ للعَضَلَةِ الخَيَّاطِيَّة

bursae subtendineae musculi sartorii TA الأَجْرِبةُ تَحْتَ وَتَرِ العَضَلَةِ الخَيَّاطِيَّة

bursae trochantericae musculi glutei medii TA الأَجْرِبَةُ المَدْوَرِيَّةُ للعَضَلَةِ الأَلْويَّةِ المُتَوَسِّطَة

**bursal** **جِرابِيّ**

**bursalogy** **عِلْمُ الأَجْرِبَة**

**bursula testium** (scrotum) **الصَّفَن**

**Busacca nodules** **عُقَيْداتُ بوساكا** (عُقَيْداتُ القُزَحِيَّةِ الملتهبة)

**buttock** **أَلْيَة**

**byssoid** **ذَبادِبِيّ** (ذُو شَراشيب كَشَراشيبِ القِماش)

# C

**ca.** (circa) مختصر **تَقْرِيبًا**

**cadaver** **جُثَّة**

**cadaveric, cadaverous** **جُثِّيّ**

**caecum TA, caduca** **الأَعْوَر**

caecum cupulare ductus cochlearis TA الأَعْوَرُ القُبَيْبِيُّ للقَناةِ القَوقَعِيَّة

caecum minor ventriculi (pars cardiaca ventriculi TA) الأَعْوَرُ الصَّغِيرُ للمَعِدَة (جُزْءُ المَعِدَةِ الفُؤادِيُّ)

caecum vestibulare ductus cochlearis TA الأَعْوَرُ الدِّهْلِيزِيُّ للقَناةِ القَوقَعِيَّة

**cage** **قَفَص**

**calamus scriptorius** **قَلَمُ الكِتابَة** (بنية تشريحية أسفل البطين الرابع)

**calcane-** سابقة بمعنى **العَقِب**

**calcaneal, calcanean** **عَقِبِيّ**

calcaneal bone (calcaneous TA) العَقِبِيّ (عَظْمُ العَقِب)

calcaneal fovea (sulcus calcanei) النُّقْرَةُ العَقِبِيَّة (التَّلَمُ المِهْمازِيّ)

calcaneal process of cuboid bone (calcanean process of cuboid bone) النَّاتِئُ العَقِبِيُّ للعَظْمِ النَّرْدِيِّ

calcaneal region النَّاحِيَةُ العَقِبِيَّة

calcaneal spur مِهْمازُ العَقِب

calcaneal tubercle حُدَيبَةُ العَقِبِيّ

**calcanean** **عَقِبِيّ**

calcanean network (rete calcaneum) الشَّبَكَةُ العَقِبِيَّة

**calcanei** [sing. calcaneus] **عَقِبان** [ف: عَقِب]

**calcaneoastragaloid** **عَقِبِيٌّ كاحِلِيّ**

**calcaneocuboid, calcaneocuboid joint** **عَقِبِيٌّ نَرْدِيّ**

calcaneocuboid articulation المَفْصِلُ العَقِبِيُّ النَّرْدِيّ

calcaneocuboid ligament الرِّباطُ العَقِبِيُّ النَّرْدِيّ

**calcaneofibular** **عَقِبِيٌّ شَظَوِيّ**

calcaneofibular ligament الرِّباطُ العَقِبِيُّ الشَّظَوِيّ

**calcaneonavicular** **عَقِبِيٌّ زَورَقِيّ**

calcaneonavicular ligament الرِّباطُ العَقِبِيُّ الزَّوْرَقِيّ

**calcaneoplantar** **عَقِبِيٌّ أَخْمَصِيّ**

**calcaneoscaphoid** **عَقِبِيٌّ قارِبِيّ**

**calcaneotibial** **عَقِبِيٌّ ظُنْبُوبِيّ**

calcaneotibial ligament الرِّباطُ العَقِبِيُّ الظُّنْبُوبِيّ

**calcaneum, calcaneus TA** [pl. calcanei] **العَقِبِيّ** (عَظْمُ العَقِب)

**calcar TA** **مِهْماز**

calcar avis TA مِهْمازُ الطَّير

calcar femorale مِهْمازُ الفَخِذِي

calcar pedis العَقِب

**calcarine** **مِهْمازِيّ**

calcarine artery الشِّرْيانُ المِهْمازِيّ (في الدماغ)

calcarine complex (calcar avis) المُعَقَّدُ المِهْمازِيّ (مِهْمازُ الطَّير)

calcarine fissure (sulcus calcarinus) الشَّقُّ المِهْمازِيّ (التَّلَمُ المِهْمازِيّ)

**calciferous canals** **القَنَواتُ الكِلْسِيَّة**

**calcified cartilage** **غُضْروفٌ مُتَكَلِّس**

**calciform** **الحُلَيماتُ الكَأْسِيَّة**

**calciform papillae** (papillae vallatae) **كَأْسِيّ**

**Caldani's ligament** **رِباطُ كَلداني**

**Caldwell-Moloy classification** **تَصْنِيفُ كالدويل-مولُوي** (للحوض الأنثوي وفقًا لأبعاده)

**calf** **الرَّبْلَة**

calf bone (fibula TA) عَظْمُ الرَّبْلَة (الشَّظِيَّة)

**caliceal** **كَأْسِيّ**

caliceal diverticulum رَتْجٌ كَأْسِيّ

**calices** [sing. calix] **كُؤُوس** [ف: كَأْس]

calices renales majores TA الكُؤُوسُ الكُلْوِيَّةُ الكَبِيرَة

calices renales minores TA الكُؤُوسُ الكُلْوِيَّةُ الصَغِيرَة

calices renales TA الكُؤُوسُ الكُلْوِيَّة

**calicine** **كَأْسِيّ**

**caliculi** [sing. calculus] **كُؤَيسات** [ف: كُؤَيْسَة]
**caliculus** [pl. caliculi] **كُوَيْسَة** [ج: كُؤَيْسات]
*caliculus gustatorius* TA الكُؤَيسَةُ الذَوقِيَّة
caliculus ophthalmicus TA الكُؤَيسَةُ العَينِيَّة
**caliper** **فِرْجار**
**calix** [pl. calices] **كَأْس** [ج: كُؤوس]
**callosal** **ثَفَنِيّ**
callosal fissure (sulcus corporis callosi) الشَّقُّ الثَّفَنِيّ (تَلَمُ الجِسْمِ الثَّفَنِيّ)
**callosomarginal** **ثَفَنِيٌّ حافِوِيّ**
*callosomarginal artery* الشِّرْيانُ الثَّفَنِيُّ الهامِشِيّ
callosomarginal fissure (sulcus cinguli) الشَّقُّ الثَّفَنِيُّ الهامِشِيّ (التَّلَمُ الحِزامِيّ)
**callosum** **الثَّفَنِيّ** (الجِسْمُ الثَّفَنِيُّ)
**callous** **ثَفَنِيّ**
**Calori's bursa** **جِرابُ كالوري** (جِرابٌ بَينَ الرُّغامَى وقَوس الأَبْهَر)
**Calot's triangle** **مُثَلَّثُ كالو**
***calotte*** **قَلَنْسُوَة**
**calvaria TA, calvarium** **القُبَّة**
**calvarial** **قُبِّيّ**
**calx TA** **العَقِبُ**
**calyceal** (caliceal) **كَأْسِيّ**
calyceal diverticulum رَتْجٌ كَأْسِيّ
**calycectasis** (calicectasis) **تَوَسُّعُ الكَأْس**
**calyces** (calices) **كُؤوس**
calyces renales الكُؤوسُ الكُلْوِيَّة
calyces renales majores الكُؤوسُ الكُلْوِيَّةُ الكَبيرَة
calyces renales minores الكُؤوسُ الكَلْوِيَّةُ الصَغيرَة
**calycine** (calicine) **كَأْسِيّ**
**calycle** (caliculus) **كُؤَيسَة**
**calyculi** (caliculi) **كُؤَيسات**
**calyculus** **كُؤَيسَة**
calyculus gustatorius كُؤَيسَةٌ ذَوقِيَّة
calyculus ophthalmicus كُؤَيسَةٌ عَينِيَّة
**calyx** **كَأْس**

**camera** [pl. cameras or camerae] **غُرْفَة** [ج: غُرَف]
camera anterior bulbi TA الغُرْفَةُ الأَمامِيَّةُ للعَين
*camera oculi* غُرْفَةُ العَين
camera oculi anterior الغُرْفَةُ الأَمامِيَّةُ للعَين
camera oculi major الغُرْفَةُ الكَبيرَةُ للعَين
camera oculi minor الغُرْفَةُ الصَّغيرَةُ للعَين
camera oculi posterior, camera posterior bulbi TA الغُرْفَةُ الخَلْفِيَّةُ للعَين
camera pulpi غُرْفَةُ اللُّبّ [أسنان]
camera vitrea bulbi TA غُرْفَةُ زُجاجِيَّةِ العَين
**camerae** [sing. camera] **غُرَف** [ف: غُرْفَة]
**campanula** **جُرَيس** (بنية تشريحية على شكل جرس)
**Campbel's ligament** (suspensory ligament of axilla) **رِباطُ كامبيل** (الرِّباطُ المُعَلِّقُ لِلإبْط)
**Camper's ligament** (diaphragma urogenitale) **رِباطُ كامبر** (الحِجابُ البَولِيُّ التَّناسُلِيّ)
**Camper's line** **خَطُّ كامبر** (من مَجْرَى السَّمْعِ الظَّاهِرِ لما تحت الشوك الأنفي)
**canal** (1. canalis 2. ductus) **1. قَناة** (تَمُرُّ فِيها سَوائِل) [ج: قَنَوات] **2. نَفَق** (تَمُرُّ فيهِ أَوعِيَةٌ أَو أَعْصاب) [ج: أَنْفاق]
abdominal canal (canalis inguinalis) النَّفَقُ البَطْنِيّ (النَّفَقُ الأُرْبِيّ) (يمر فيه الحبل المنوي أو الرباط المبيضي)
accessory palatine canals (canales palatini minores) الأَنْفاقُ الحَنَكِيَّةُ الإِضافِيَّة (الأنفاقُ الحَنَكِيَّةُ الصَّغيرَة) (تمر فيها أعصاب وعروق)
accessory root canal النَّفَقُ الإِضافِيُّ للجَذْر
adductor canal نَفَقُ العَضَلَةِ المُقَرِّبَة (تمر فيه الأوعية الفخذية والوريد الصافن)
Alcock's canal (canalis pudendalis) نَفَق آلكوك (النَّفَقُ الفَرْجِيّ)
alimentary canal القَناةُ الهَضْمِيَّة
alisphenoid canal نَفَقُ جَناحِ الوَتَدِي
alveodental canal النَّفَقُ السِّنْخِيُّ السِّنِّيّ
alveolar canal of maxilla النَّفَقُ السِّنْخِيُّ للفَكِّ العُلْوِيّ
alveolar canals الأَنْفاقُ السِّنْخِيَّة
anal canal القَناةُ الشَّرَجِيَّة

anterior alveolar canal النَّفَقُ السِّنْخِيُّ الأَمامِيّ

anterior condyloid canal (canalis hypoglossi) النَّفَقُ اللُّقْمِيُّ الأَمامِيّ (النَّفَقُ تَحْتَ اللِّسان)

anterior ethmoid canal النَّفَقُ الأَمامِيُّ للغِرْبالِي

anterior internal orbital canal (foramen ethmoidale anterius) النَّفَقُ الحَجاجِيُّ الأَمامِيُّ الغائِر (الثُّقْبَةُ الغِرْبالِيَّةُ الأَمامِيَّة)

anterior palatine canal (1. canalis incisivus 2. foramen incisivum) النَّفَقُ الحَنَكِيُّ الأَمامِيّ (1. النَّفَقُ القاطِعِيُّ 2. الثُّقْبَةُ القاطِعِيَّة)

anterior semicircular canal النَّفَقُ الهِلالِيُّ الأَمامِيّ (تمر فيه القناة الهلالية الغشائية الأمامية)

arachnoid canal (cisterna venae magnae cerebri) القَناةُ العَنْكَبُوتِيَّة (الصِّهْرِيجُ الوَرِيدِيُّ الكَبِيرُ لِلدِّماغ)

archenteric canal (neurenteric canal) القَناةُ المِعَوِيَّةُ البِدائِيَّة (القَناةُ العَصَبِيَّةُ المِعَوِيَّة) (في الجَنِين)

archinephric canal (pronephric duct) القَناةُ الكُلْوِيَّةُ البِدائِيَّة (قَناةُ سَلِيفَةِ الكُلْوَة)

Arnold's canal نَفَقُ أَرْنُولْد (يمر فيه العصب المبهم)

arterial canal القَناةُ الشِّرْيانِيَّة

atrioventricular canal القَناةُ الأُذَيْنِيَّةُ البُطَيْنِيَّة (في الجَنِين)

basipharyngeal canal (canalis vomerovaginalis) النَّفَقُ البُلْعُومِيُّ القاعِدِيّ (النَّفَقُ الميكَعِيُّ الغِمْدِيُّ)

Bichat's canal (cisterna venae magnae cerebri) قَناةُ بيشا (الصِّهْرِيجُ الوَرِيدِيُّ الكَبِيرُ لِلدِّماغ)

birth canal قَناةُ الوِلادَة

blastoporic canal (neurenteric canal) قَناةُ مَسَمِّ الأُرَيمَة (القَناةُ العَصَبِيَّةُ المِعَوِيَّة)

bony canals of ear الأَنْفاقُ العَظْمِيَّةُ للأُذُن

Braun's canal (neurenteric canal) قَناةُ براون (القَناةُ العَصَبِيَّةُ المِعَوِيَّة)

Breschet's canals (canales diploici TA) أَنْفاقُ بريشت (أَنْفاقُ خِلالِ اللَّوحَتَين)

bullular canals (spatia zonularia TA) الأَقْنِيَةُ الفُقّاعِيَّة (الأَحيازُ النُّطَيقِيَّة)

calciferous canals القَنَواتُ الكِلْسِيَّة

canal for Jacobson's nerve (canaliculus tympanicus) نَفَقُ عَصَبِ جاكوبسون (النُّفَيقُ الطَّبْلِيُّ)

canal for tensor tympani muscle (semicanalis musculi tensoris tympani) نَفَقُ العَضَلَةِ المُوَتِّرَةِ للطَّبْلَة (مِيزابَةُ العَضَلَةِ المُوَتِّرَةِ للطَّبْلَة)

canal of Arantius (ductus venosus) قَناةُ أرانْتيوس (القَناةُ الوَرِيدِيَّة)

canal of chorda tympani نَفَقُ عَصَبِ الحَبْلِ الطَّبْلِي

canal of Corti نَفَقُ كُورْتي

canal of Cotunnius قَناةُ كُوتُونْيُوس

canal of Cuvier (ductus venosus) قَناةُ كوفييه (القَناةُ الوَرِيدِيَّة)

canal of epididymis قَناةُ البَرْبَخ

canal of Guidi (canalis pterygoideus) نَفَقُ غويدي (النَّفَقُ الجَناحِيُّ)

canal of Nuck (processus vaginalis peritonei) قَناةُ نوك (النّاتِئُ الغِمْدِيُّ الصِّفاقِيُّ)

canal of Oken (ductus mesonephricus) قَناةُ أوكن (قَناةُ الكُلْوَةِ الجَنِينِيَّةِ المُوَسَّطَة)

canal of Steno (ductus parotideus) قَناةُ ستينو (القَناةُ النَّكَفِيَّة)

canal of Stilling (canalis hyaloideus) نَفَقُ ستيلينغ (نَفَقُ الزُّجاجِيَّة)

canal of Wirsung (ductus pancreaticus) قَناةُ ويرسنغ (القَناةُ البَنْكِرْياسِيَّة)

canal orifice فُوَهَةُ القَناة

canals of modiolus أَنْفاقُ عِمادِ القَوقَعَة

canals of cartilage قَنَواتُ الغُضْرُوف

canals of Hering قَنَواتُ هِيرِينْغ (في القنيات الصفراوية)

canals of Recklinghausen قَنَواتُ رِكْلِنْغْهاوزن (أحياز لمفية في النسيج الضام)

canals of Rivinus (ductus sublinguales minores) قَنَواتُ ريفينيوس (القَنَواتُ الصَّغِيرَة تَحتَ اللِّسانِ)

caroticotympanic canals (canaliculi caroticotympanici TA) الأَنْفاقُ السُّباتِيَّةُ الطَّبْلِيَّة (النُّفَيقاتُ السُّباتِيَّةُ الطَّبْلِيَّة)

carotid canal نَفَقُ السُّباتِي (يمر فيه الشريان السباتي الناتئ)
carpal canal النَّفَقُ الرُّسْغِيُّ (يمر فيه وتر عضلي)
caudal canal (canalis sacralis) النَّفَقُ الذَّنَبِيّ (النَّفَقُ العَجُزيُّ)
central canal of modiolus نَفَقُ عِمادِ القَوقَعَةِ المَرْكَزِيّ
central canal of spinal cord القَناةُ المَركَزِيَّةُ للنُّخاع
central canal of Stilling (canalis hyaloideus TA) النَّفَقُ المَرْكَزِيُّ بحسب ستِلنغ (نَفَقُ الزُّجاجِيَّة) (يمر فيه شريان الزجاجية عند الجنين)
central canal of vitreous نَفَقُ الزُّجاجِيَّةِ المَرْكَزِيُّ (يمر فيه شريان الزجاجية عند الجنين)
cerebrospinal canal القَناةُ الدِّماغِيَّةُ النُّخاعِيَّة
cervical canal قَناةٌ عُنُقِيَّة
cervical canal of uterus قَناةُ عُنُقِ الرَّحِم
chordal canal (notochordal canal) النَّفَقُ الحَبْلِيّ (نَفَقُ الحَبْلِ الظَّهْري)
ciliary canals (spatia anguli iridocornealis TA) الأَقْنِيَةُ الهَدَبِيَّة (أحيازُ الزّاوِيَةِ القُزَحِيَّةِ القَرْنِيَّة)
circulatory canal قَناةٌ دَوَرانِيَّة
Civinini 's canal (canaliculus chordae tympani TA) نَفَقُ تشيفينيني (نُفَيقُ الحَبْلِ الطَّبْلِي)
Cloquet's canal (canalis hyaloideus) نَفَقُ كلوكيه (نَفَقُ الزُّجاجِيَّة)
cochlear canal القَناةُ القوقَعِيَّة
condylar canal, condyloid canal (canalis condylaris TA) النَّفَقُ اللُّقْمِيّ (يمر فيه وريد)
connecting canal القَناةُ المُوَصِّلَة
craniopharyngeal canal القَناةُ القِحْفِيَّةُ البُلْعُومِيَّة
crural canal (canalis femoralis) القَناةُ السّاقِيَّة (النَّفَقُ الفَخِذيُّ)
crural canal of Henle (canalis adductorius) النَّفَقُ السّاقِيّ بحسب هِنلي (نَفَقُ المُقَرِّبَة)
dentinal canals (canaliculi dentales) الأَنْفاقُ العَاجِيَّة (النُّفَيقاتُ السِّنِّيَّة)
digestive canal القَناةُ الهَضْمِيَّة
diploic canals أَنْفاقُ خِلَالِ اللَّوحَتَين (تمر فيها الأوردة في عظام القحف)
Dorello's canal نَفَقُ دُورِيلُّو (في القسم الصخري من العظم الصدغي)
entodermal canal (canalis alimentarius) القَناةُ المِعَوِيَّةُ الجِلْدِيَّة (القَناةُ الهَضْمِيَّة)
eustachian canal (tuba auditiva) نَفَقُ يوستاكيوس (النَّفير)
external acoustic canal (meatus acusticus externus TA) النَّفَقُ السَّمْعِيُّ الظَّاهِر (الصِّماخُ السَّمْعِيُّ الظَّاهِر)
external auditory canal النَّفَقُ السَّمْعِيُّ الظّاهر (الصِّماخُ السَّمْعِيُّ الظّاهِر)
facial canal (canal for facial nerve) نَفَقُ الوَجْهِيّ (نَفَقُ العَصَبِ الوَجْهِيّ)
fallopian canal (canalis facialis) نَفَقُ فالوب (نَفَقُ العَصَبِ الوَجْهِي)
femoral canal النَّفَقُ الفَخِذِيّ
Ferrein's canal قَناةُ فِرّانْ (التُّرْعَةُ الدَّمْعِيَّة)
flexor canal (canalis carpi) نَفَقُ المَثْنِيَّة (النَّفَقُ الرُّسْغِيُّ)
ganglionic canal (canalis spiralis modioli) النَّفَقُ العُقْدِيّ (نَفَقُ عِمادِ القَوقَعَةِ الحَلَزونِيُّ)
Gartner's canal (ductus epoophori longitudinalis) قَناةُ غارتنر (القَناةُ المَبَاصِيَّةُ الطُّولانِيَّة)
genital canal قَناةٌ تَناسُلِيَّة
gubernacular canals الأَنْفاقُ الرَّسَنِيَّة (خلف فوهات الأسنان)
gynecophoral canal, gynecophorous canal قَناةُ مَحْمِلِ الأُنْثَى (في البِلْهارْسِيّات)
hair canal قَناةُ الشَّعْرَة
Hannover's canal (spatium zonulare) قَناةُ هانُوفر (في الرباط المعلق للعدسة) (الحَيِّزُ النُّطَيقِيّ)
haversian canal (canalis nutriens ossis TA) النَّفَقُ الهافيرسِيّ (النَّفَقُ المُغَذِّي لِلْعَظْم) (تمر فيه أوعية)
hemal canal النَّفَقُ الدَّمَوِيّ
Henle's canals (Henle's loops) قَنَواتُ هِنْلِي (عُرَى هِنْلِي)
Hensen's canal (ductus reuniens TA) قَناةُ هنسن

النَّفَقُ السَّمْعِيُّ الغائِر (الصِّماخُ السَّمْعِيُّ الغائِر) TA)

intersacral canals (foramina intervertebralia ossis sacri) القَنَواتُ بَيْنَ الفِقَرَاتِ العَجُزِيَّة (الثُّقوبُ بَيْنَ فِقَراتِ عَظْمِ العَجُز)

intestinal canal القَناةُ المِعَوِيَّة

intracytoplasmic canals القَنَواتُ داخِلِ الهَيُولَى

Jacobson's canal (canaliculus tympanicus) نُفَيْقُ جاكوبسون (النُّفَيْقُ الطَّبْلِيُّ)

Kovalevsky's canal (neurenteric canal) قَناةُ كوفالفسكي (القَناةُ العَصَبِيَّةُ المِعَوِيَّة)

lacrimal canal النَّفَقُ الدَّمْعِيّ (تمر فيه القَناة الدَّمْعِيَّة)

lateral inferior vomerobasilar canal (canalis palatovaginalis) النَّفَقُ الميكَعِيُّ القاعِدِيُّ السُّفْلِيُّ الوَحْشِيّ (النَّفَقُ الحَنَكِيُّ الغِمْدِيُّ)

lateral semicircular canal النَّفَقُ الهِلالِيُّ الوَحْشِيُّ (تمر فيه القناة الهلالية الغشائية الوحشية)

lateral superior vomerobasilar canal (canalis vomerovaginalis TA) النَّفَقُ الميكَعِيُّ القاعِدِيُّ العُلْوِيُّ الوَحْشِيّ (النَّفَقُ الميكَعِيُّ الغِمْدِيُّ)

lesser palatine canals (canales palatini minores TA) الأَنْفاقُ الحَنَكِيَّةُ الصَّغيرَة

longitudinal canals of modiolus أَنفاقُ عِمادِ القَوقَعَةِ الطولانِيَّة

Lowenberg's canal (ductus cochlearis TA) قَناةُ لُوفِنْبِرغ (القَناةُ القَوقَعِيَّة)

mandibular canal (canalis mandibulae TA) النَّفَقُ الفَكِّيُّ السُّفْلِيّ

medullary canal (1. canalis vertebralis TA 2. cavum medullare ossium) النَّفَقُ النُّخاعِيُّ (1. النَّفَقُ الفِقْرِيُّ 2. الجَوْفُ المَطْبِيُّ للعَظْم)

membranous semicircular canals القَنَواتُ الهِلالِيَّةُ الغِشائِيَّة (تشتمل على اللمف الباطن)

Muller's canal (ductus paramesonephricus) قَناةُ مُولَّر (قَناةُ الكُلْوَةِ الجَنينِيَّةِ المُوَسَّطَة)

musculotubal canal نَفَقُ العَضَلَةِ النَّفيرِيَّة

nasal canal (canalis nasolacrimalis TA) النَّفَقُ الأَنْفِيّ

(القَناةُ الاتِّصالِيَّة) (بين القَرْنِيَّة والمُحَيَّس)

hernial canal نَفَقُ الفَتْق

Hirschfeld's canals (interdental canals) أَنْفاقُ هرشفيلد (الأَنْفاقُ بَيْنَ الأَسنان)

His' canal (ductus thyroglossus) قَناةُ هِيس (القَناةُ الدَّرَقِيَّةُ اللِّسانِيَّة)

Holmgren-Golgi canals (intracytoplasmic canals) قَنَواتُ هولمغرين–غولجي (القَنَواتُ داخِلَ الهَيُولَى)

horizontal semicircular canal النَّفَقُ الهِلالِيُّ الأُفُقِيّ (تمر فيه القناة الهلالية الغشائية الأفقية)

Huguier's canal (iter chordae anterius) نَفَقُ هوغيير (المَعْبَرُ الأَمامِيُّ للحَبْلِ الطَّبْلِيّ)

Hunter's canal (canalis adductorius) نَفَقُ هَنْتَر (نَفَقُ المُقَرِّبَة)

Huschke's canal قَناةُ هوشْكِه (قناة تتولد من اتحاد الحلقات الطبلية)

hyaloid canal نَفَقُ الزُّجاجِيَّة (يمر فيه شريان عند الجنين)

hypoglossal canal النَّفَقُ تَحْتَ اللِّسانِ (تمر فيه شرايين وأعصاب)

iliac canal (lacuna musculorum TA) القَناةُ الحَرْقَفِيَّة (الجَوبَةُ العَضَلِيَّة)

incisive canal النَّفَقُ القاطِعِيّ (تمر فيه أوعية وأعصاب)

inferior dental canal (canalis mandibulae) النَّفَقُ السِّنِّيُّ السُّفْلِيّ (النَّفَقُ الفَكِّيُّ السُّفْلِيّ)

infraorbital canal النَفَقُ تَحْتَ الحَجاج

inguinal canal النَّفَقُ الأُرْبِيّ (يمر فيه الحبل المنوي أو الرباط المبيضي)

intercellular canals القَنَواتُ بَيْنَ الخَلايا

interdental canals الأَنْفاقُ بَيْنَ الأَسْنانِ

interfacial canals (intercellular canals) القَنَواتُ بَيْنَ الأَوجُه (القَنَواتُ بينَ الخَلايا) (في الخلايا المطبقة)

interlobular biliary canals (ductuli interlobulares) القُنَيَّاتُ الصَّفْراوِيَّةُ بَيْنَ الفُصَيْصَات

internal acoustic canal (meatus acusticus internus) النَّفَقُ السَّمْعِيُّ الغائِر (الصِّماخُ السَّمْعِيُّ الغائِر)

internal auditory canal (meatus acusticus internus

(النَّفَقُ الأَنْفِيُّ الدَّمْعِيُّ) (تمر فيها القناة الدمعية الأنفية)

nasolacrimal canal النَّفَقُ الأَنْفِيُّ الدَّمْعِيّ (تمر فيها القناة الدمعية الأنفية)

nasopalatine canal (canalis incisivus) النَّفَقُ الأَنْفِيُّ الحَنَكِيّ (النَّفَقُ القاطِعِيُّ) (فيه عقدة عصبية)

neural canal (canalis vertebralis) النَّفَقُ العَصَبِيّ (النَّفَقُ الفِقَرِيّ)

neurenteric canal (of Kovalevsky) القَناةُ العَصَبِيَّةُ المِعَوِيَّةُ بحسب كُوفالفسكي

notochordal canal نَفَقُ الحَبْلِ الظَّهْرِيّ (في الجنين)

nutrient canal of bone النَّفَقُ المُغَذِّي للعَظْم (تمر فيه أوعية)

obstetric canal (birth canal) قَناةُ الوِلادَة

obturator canal (canalis obturatorius) نَفَقُ المُسِدَّة (تمر فيه أوعية وأعصاب)

obturator canal of pubic bone (sulcus obturatorius ossis pubis) نَفَقُ المُسِدَّةِ لعَظْمِ العانَة (تَلَمُ المُسِدَّةِ لِعَظْمِ العانَة)

olfactory canal القَناةُ الشَّمِّيَّة (في الجنين)

omphalomesenteric canal (yolk stalk) القَناةُ السُّرِّيَّةُ المَساريقِيَّة (السُّوَيقَةُ المُحِّيَّة)

optic canal نَفَقُ العَصَبِ البَصَرِيّ

orbital canals (foramina ethmoidalia) الأَنْفاقُ الحَجاجِيَّة (الثُّقوبُ الغِرْبالِيَّة)

osseous cochlear canal النَّفَقُ القَوقَعِيُّ العَظْمِيّ

osseous eustachian canal (canalis musculotubarius) نَفَقُ يوستاكيوس العَظْمِيّ (نَفَقُ عَضَلَةِ النَّفير)

palatomaxillary canal (1. canalis palatinus major 2. foramen palatinum majus) النَّفَقُ الحَنَكِيُّ للفَكِّ العُلْوِيّ (1. النَّفَقُ الحَنَكِيُّ الكَبير 2. الثُّقْبَةُ الحَنَكِيَّةُ الكَبيرَة)

palatovaginal canal (canalis palatovaginalis TA) النَّفَقُ الحَنَكِيُّ الغِمْدِيّ

parturient canal (birth canal) قَناةُ الوِلادَة

pelvic canal النَّفَقُ الحَوضِيّ

perivascular canal القَناةُ حَولَ الوِعاء

persistent common atrioventricular canal (atrioventricularis communis) إسْتِدامَةُ القَناةِ الأُذَينِيَّةِ البُطَينِيَّةِ الأَصْلِيَّة (الاشْتِراكُ الأُذَينِيُّ البُطَينِيُّ)

Petit's canal (spatia zonularia) قَناةُ بيتي (الحَيِّزُ النُّطَيقِيُّ)

petromastoid canal النَّفَقُ الصَّخْرِيُّ الخُشَّائِيّ

pharyngeal canal (canalis palatovaginalis) النَّفَقُ البُلْعُومِيّ (النَّفَقُ الحَنَكِيُّ الغِمْدِيُّ)

pharyngotracheal canal النَّفَقُ البُلْعومِيُّ الرُّغامِيّ

plasmatic canal النَّفَقُ المُغَذِّي للعَظْم

pleural canals القَناتانِ الجَنْبِيَّتان

pleuropericardial canal القَناةُ الجَنْبِيَّةُ التَّامورِيَّة

pleuroperitoneal canal القَناةُ الجَنْبِيَّةُ الصِّفاقِيَّة

portal canal النَّفَقُ البابِيُّ (تمر فيه الأوردة البابية والشريان الكبدي)

posterior alveolar canal النَّفَقُ السِّنْخِيُّ الخَلْفِيّ

posterior dental canals (canales alveolares maxillae) الأَنْفاقُ السِّنِّيَّةُ الخَلْفِيَّة (الأَنْفاقُ السِّنْخِيَّةُ للفَكِّ العُلْوِيّ)

posterior ethmoid canal النَّفَقُ الخَلْفِيُّ للغِرْبالِيّ

posterior internal orbital canal (foramen ethmoidale posterius) النَّفَقُ الحَجاجِيُّ الخَلْفِيُّ الغائِر (الثُّقْبَةُ الغِرْبالِيَّةُ الخَلْفِيَّة)

posterior palatine canals الأَنْفاقُ الحَنَكِيَّةُ الخَلْفِيَّة (الأَنْفاقُ الحَنَكِيَّةُ الصَّغيرَة)

posterior semicircular canal النَّفَقُ الهِلالِيُّ الخَلْفِيّ (تمر فيه القناة الهلالية الغشائية الخلفية)

pterygoid canal النَّفَقُ الجَناحِيّ

pterygopalatine canal النَّفَقُ الجَناحِيُّ الحَنَكِيّ (النَّفَقُ الحَنَكِيُّ الكَبير)

pudendal canal النَّفَقُ الفَرْجِيّ (تمر فيه الأوعية والأعصاب الفرجية)

pulmoaortic canal (ductus arteriosus) القَناةُ الرِّئَوِيَّةُ الأَبْهَرِيَّة (القَناةُ الشِّرْيانِيَّة)

pulp canal (canalis radicis dentis) نَفَقُ اللُّبّ (نَفَقُ جَذْرِ السِّن)

pyloric canal القَناةُ البَوَّابِيَّة

(نَفَقُ الوَجْهِي)
Stensen's canal (ductus parotideus TA) قَناةُ ستينسين (القَناةُ النَّكَفِيَّة)
subsartorial canal (canalis adductorius) النَّفَقُ تَحْتَ الخَيَّاطِيَّة (نَفَقُ العَضَلَة المُقَرِّبَة)
Sucquet-Hoyer canal (Sucquet-Hoyer anastomosis) قَناةُ سوكيه-هوير (تَفاغُرُ سُوكيه- هُويَر) (تفاغرات وريدية شريانية في لب الأصبع)
superior maxillary canal (foramen rotundum ossis sphenoidalis) النَّفَقُ العُلْويّ للفَكِّ العُلْوِيّ (الثُّقْبَةُ المُدَوَّرَةُ لِلعَظْمِ الوَتِدِي)
supraciliary canal النَّفَقُ الحاجِبِيّ
supraoptic canal القَناةُ فَوقَ البَصَرِيَّة
supraorbital canal (incisura frontalis) القَناةُ فَوقَ الحَجاجِ (الثُّلْمَةُ الجَبْهِيَّة)
tarsal canal (sinus tarsi TA) القَناةُ الكاحِلِيَّة (الجَيبُ الكاحِلِيّ)
Theile's canal (sinus transversus pericardii) قَناةُ تَيلِه (الجَيْبُ التأمورِيُّ المُسْتَعْرِضُ)
thymopharyngeal canal القَناةُ التُّوتِيَّةَ البُلْعومِيَّة
Tourtual's canal (canalis palatinus major) نَفَقُ تورْتوال (النَّفَقُ الحَنَكِيُّ الكَبير)
tubal canal (semicanalis tubae auditivae) النَّفَقُ النَّفِيرِيّ (الميزابَةُ النَّفيرِيَّة)
tubotympanic canal النَّفَقُ النَّفِيرِيُّ الطَّبْلِيّ
tympanic canal of cochlea (scala tympani) النَّفَقُ الطَّبْلِيُّ للقَوقَعَة (السِّقالَةُ الطَّبْلِيَّة)
umbilical canal (annulus umbilicalis) القَناةُ السُّرِّيَّة (الحَلَقَةُ السُّرِّيَّة)
urinary canal القَناةُ البَولِيَّة (في الجَنين)
urogenital canals القَنَواتُ البَولِيَّةُ التَّناسُلِيَّة
uterine canal القَناةُ الرَّحِمِيَّة (جَوفُ الرَّحِم)
uterocervical canal قَناةُ عُنُقِ الرَّحِم
utriculosaccular canal القَناةُ القُرَيبِيَّةُ الكُيَيسِيَّة
vaginal canal قَناةُ المَهْبِل
Van Hoorne's canal (ductus thoracicus TA) قَناةُ

recurrent canal (canalis pterygoideus) النَّفَقُ الرَّاجِع (النَّفَقُ الجَناحِيُّ)
Reichert's canal (ductus reuniens) قَناةُ رايخيرت (القَناةُ الاتِّحادِيَّة) (بَيْنَ الكُيَيْس والقُرَيْبَة)
root canal (of tooth) نَفَقُ جَذْرِ السِّن
Rosenthal's canal (canalis spiralis modioli TA) نَفَقُ روزنتال (نَفَقُ عِمادِ القَوقَعَة)
ruffed canal (spatia zonularia) القَناةُ الطَّوقِيَّة (الحَيِّزُ النُّطَيقِيّ)
sacculocochlear canal القَناةُ الكُيَيْسِيَّةُ القَوْقَعِيَّة
sacculoutricular canal القَناةُ الكُيَيسِيَّةُ القُرَيبِيَّة
sacral canal النَّفَقُ العَجُزِيّ
Santorini's canal (ductus pancreaticus accessorius TA) قَناةُ سانْتوريني (القَناةُ البَنْكِرْياسِيَّةُ الإضافِيَّة)
Schlemm's canal (sinus venosus sclerae TA) قَناةُ شليم (الجَيبُ الوَريدِيُّ لِلصُّلْبَة)
scleral canal نَفَقُ الصُّلْبَة
scleroticochoroidal canal النَّفَقُ الصُّلْبِيُّ المَشيمِيّ
semicircular canals الأَنْفاقُ الهِلالِيَّة (العَظْمِيَّة)
seminal canal القَناةُ المَنَوِيَّة
serous canal (lymphatic capillary) قَناةُ مَصْلِيَّة (شُعَيرَةُ لِمْفِيَّة)
sheathing canal النَّفَقُ الغِمْدِيّ
Sondermann's canals قَنواتُ سُونْدَرْمان (في الجيب الوريدي لصلبة العين)
spermatic canal النَّفَقُ المَنَوِي
sphenopalatine canal (1. canalis palatovaginalis 2. canalis palatinus major) 1. النَّفَقُ الوَتِدِيُّ الحَنَكِيّ (النَّفَقُ الغِمْدِيُّ الحَنَكِيّ 2. النَّفَقُ الحَنَكِيُّ الكَبير)
sphenopharyngeal canal (canalis palatovaginalis) النَّفَقُ الوَتِدِيُّ البُلْعومِيّ (النَّفَقُ الغِمْدِيُّ الحَنَكِيّ)
spinal canal (canalis vertebralis) النَّفَقُ السِّيسَائِيّ (النَّفَقُ الفِقَرِيّ)
spiral canal of cochlea نَفَقُ القَوقَعَةِ الحَلَزونِيّ
spiral canal of modiolus نَفَقُ عِمادِ القَوقَعَةِ الحَلَزونِيّ
spiroid canal (canalis facialis TA) النَّفَقُ الحَلَزونِيّ

الصَّغيرَة (يمر فيها أوعية وأعصاب)

canales semicirculares ossei TA الأَنْفاقُ الهِلالِيَّةُ العَظْمِيَّة (تمر فيه القنوات الهلالية الغشائية)

**canalicular** 1. نُفَيقِيٌّ 2. قُنَيوِيّ

**canaliculi TA** 1. قُنَيَّات (يمر فيها سوائل) 2. نُفَيقاتٌ (تمر فيها الأوعية والأعصاب)

canaliculi caroticotympanici TA النُّفَيقاتُ السُّباتِيَّةُ الطَّبْلِيَّة

canaliculi dentales TA النُّفَيقاتُ السِّنِّيَّة

**canaliculus TA** 1. قُنَيَّةٌ (يمر فيها سوائل) 2. نُفَيْق (يمر فيها سوائل)

canaliculus bilifer TA القُنَيَّةُ النَّاقِلَةُ للصَّفْراء

canaliculus chordae tympani نُفَيقُ الحَبْلِ الطَّبْلِي

canaliculus cochleae TA نُفَيقُ القَوقَعَة

canaliculus innominatus of Arnold (foramen petrosum) قُنَيَّةُ آرنولد اللاَّمُسَمَّاة (الثُّقْبَةُ الصَّخْرِيَّة)

canaliculus mastoideus TA النُّفَيقُ الخُشَّائِيّ

canaliculus of chorda tympani TA نُفَيقُ الحَبْلِ الطَّبْلِيّ

canaliculus of cochlea نُفَيقُ القَوقَعَة

canaliculus petrosus (sulcus nervi petrosi minoris) النُّفَيقُ الصَّخْرِيّ (تَلَمُ العَصَبِ الصَّخْرِيِّ الصَّغير)

canaliculus tympanicus TA النُّفَيقُ الطَّبْلِيّ

**canalis TA** 1. نَفَق (يمر فيه أوعية وأعصاب) 2. قَناة (يمر فيها سوائل)

canalis adductorius TA نَفَقُ المُقَرِّبَة (تمر فيه العَضَلَة المُقرِّبة)

canalis alimentarius القَناةُ الهَضْمِيَّة

canalis analis TA القَناةُ الشَّرجِيَّة

canalis caroticus TA نَفَقُ السُّباتِيّ (يمر فيه الشريان السباتي الغائر)

canalis carpi TA النَّفَقُ الرُّسْغِيّ (يمر فيه وتر العضلات المثنية لليد)

canalis centralis medullae spinalis TA القَناةُ المَرْكَزِيَّةُ للنُّخاع

canalis cervicis uteri TA قَناةُ عُنُقِ الرَّحِم

فان هورن (القَناةُ الصَّدْرِيَّة)

ventricular canal (canalis gastricus) القَناةُ البُطَينِيَّة (في المَعِدَة) (القَناةُ المَعِدِيَّة)

Verneuil's canals قَنَواتُ فِيرْنُوي (وعاء رادف لجذع وريدي)

vertebral canal النَّفَقُ الفِقَرِيّ

vesicourethral canal القَناةُ المَثانِيَّةُ الإِحْلِيلِيَّة

vestibular canal (scala vestibuli) القَناةُ الدِّهْليزِيَّة (السَّقالَةُ الدِّهليزِيَّة)

vidian canal (canalis pterygoideus) نَفَقُ فيديوس (نَفَقٌ الجَناحِي)

Volkmann's canals قَنَواتُ فُولْكمان (قنوات لمرور الدم في العظام غير قنوات هافيرس)

vomerine canal (canalis vomerovaginalis TA) النَّفَقُ الميكَعِيّ (النَّفَقُ الميكَعِيُّ الغِمْدِيُّ)

vomerovaginal canal النَّفَقُ الميكَعِيُّ الغِمْدِيّ

vulvar canal (vestibulum vaginae TA) القَناةُ الفَرْجِيَّة (دِهْليزُ المَهْبِل)

vulvo-uterine canal (vaginal canal) القَناةُ الفَرْجِيَّةُ الرَّحِمِيَّةُ (القَناةُ المَهْبِلِيَّة)

zygomatico-orbital canal النَّفَقُ الوَجْنِيّ الحَجَاجِيّ

zygomaticofacial canal (foramen zygomaticofaciale) النَّفَقُ الوَجْنِيُّ الوَجْهِيّ (الثُّقْبَةُ الوَجْنِيَّةُ الوَجْهِيَّة)

zygomaticotemporal canal (foramen zygomaticotemporale) النَّفَقُ الوَجْنِيُّ الصُّدْغِيّ (الثُّقْبَةُ الوَجْنِيَّةُ الصُّدْغِيَّة)

**canales TA** 1. أَنْفاق (تمر فيها أوعية وأعصاب) 2. قَنَوات (يمر فيها سوائل)

canales alveolares maxillae TA الأَنْفاقُ السِّنْخِيَّةُ للفَكِّ العُلْوِيّ (تمر فيها الأوعية والأعصاب السنخية)

canales diploici TA أَنْفاقُ خِلاَلِ اللَّوحَتَين (في عظام القحف)

canales longitudinales modioli TA أَنْفاقُ عِمادِ القَوقَعَةِ الطُّولاَنِيَّة (تمر فيه أوعية وأعصاب)

canales palatini الأَنْفاقُ الحَنَكِيَّة (يمر فيها سوائل)

canales palatini minores TA الأَنْفاقُ الحَنَكِيَّةُ

canalis chordae tympani نَفَقُ الحَبْلِ الطَّبْلِيّ (يمر فيه عصب الحَبْلِ الطَّبْلِي)
canalis condylaris TA, canalis condyloideus النَّفَقُ اللُّقْمِيّ (يمر فيه وريد)
canalis facialis [Fallopii] نَفَقُ الوَجْهِيّ (يمر فيه العصب الوَجْهِيّ)
canalis femoralis TA النَّفَقُ الفَخِذِيّ
canalis gastricus TA القَناةُ المَعِدِيَّة
canalis hyaloideus TA نَفَقُ الزُّجاجِيَّة (يمر فيه شريان)
canalis hypoglossi النَّفَقُ تَحْتَ اللِّسان (تمر فيه أوعية وأعصاب)
canalis incisivus TA النَّفَقُ القاطِعِيّ (تمر فيه أوعية وأعصاب)
canalis infraorbitalis TA النَّفَقُ تَحْتَ الحَجاجِ (تمر فيه أوعية وأعصاب)
canalis inguinalis TA النَّفَقُ الأُرْبِيّ (يمر فيه الحبل المنوي أوالرباط المبيضي)
canalis mandibulae TA النَّفَقُ الفَكِّيُّ السُّفْلِيّ (تمر فيه أوعية وأعصاب)
canalis musculotubarius TA نَفَقُ العَضَلَةِ النَّفيرِيَّة
canalis nasolacrimalis TA النَّفَقُ الأَنْفِيُّ الدَّمْعِيّ (تمر فيه القناة الدمعية)
canalis nutricius ossis النَّفَقُ المُغَذِّي للعَظْم (تمر فيه أوعية)
canalis obturatorius نَفَقُ المُسِدَّة (تمر فيه أوعية وأعصاب)
canalis opticus TA نَفَقُ العَصَبِ البَصَرِي
canalis palatinus major TA النَّفَقُ الحَنَكِيُّ الكَبير (تمر فيه أوعية وأعصاب)
canalis palatovaginalis TA النَّفَقُ الحَنَكِيُّ الغِمْدِيّ
canalis pharyngeus (canalis palatovaginalis TA) النَّفَقُ البُلْعومِيّ (النَّفَقُ الحَنَكِيُّ البُلْعومِيُّ)
canalis pterygoideus TA النَّفَقُ الجَناحِيّ
canalis pterygopalatinus النَّفَقُ الجَناحِيُّ الحَنَكِيّ
canalis pudendalis TA النَّفَقُ الفَرْجِيّ (تمر فيه الأوعية والأعصاب الفرجية)
canalis pyloricus TA القَناةُ البَوّابِيَّة
canalis radicis dentis TA نَفَقُ جَذْرِ السِّن
canalis reuniens القَناةُ الاتحادية (بين القريبة والكييس)
canalis sacralis TA النَّفَقُ العَجُزِيّ
canalis semicircularis anterior TA النَّفَقُ الهِلالِيّ الأَمامِيّ (تمر فيه القناة الهلالية الغشائية الأمامية)
canalis semicircularis lateralis TA النَّفَقُ الهِلالِيُّ الوَحْشِيّ (تمر فيه القناة الهلالية الغشائية الوحشية)
canalis semicircularis posterior TA النَّفَقُ الهِلالِيُّ الخَلْفِيّ (تمر فيه القناة الهلالية الغشائية الخلفية)
canalis semicircularis superior النَّفَقُ الهِلالِيُّ العُلْوِيّ (تمر فيه القناة الهلالية الغشائية العلوية)
canalis spiralis cochleae TA نَفَقُ القَوقَعَةِ الحَلَزونِيّ (يمر فيه عصب)
canalis spiralis modioli TA نَفَقُ عِمادِ القَوقَعَةِ الحَلَزونِيّ (يمر فيه عصب)
canalis ventriculi TA القَناةُ البُطَينِيَّة (القَناةُ المَعِدِيَّة)
canalis vertebralis TA النَّفَقُ الفِقَرِيّ (تمر فيه السحايا والنخاع)
canalis vomerovaginalis TA النَّفَقُ الميكَعِيُّ الغِمْدِيّ

**canals** 1. **قَنَوات** 2. **أَنْفاق**
canals of modiolus أَنْفاقُ عِمادِ القَوقَعَة
canals of cartilage قَنَواتُ الغُضْروف
canals of Hering قَنَواتُ هِيرِينْغ (في القنيات الصفراوية)
canals of Rivinus (ductus sublinguales minores) قَنَواتُ ريفنوس (القَنَواتُ الصَّغيرَة تَحتَ اللِّسانِ)

**canaux** 1. **أَنْفاق** (تمر فيها أوعية وأعصاب) 2. **قَنَوات** (يمر فيها سوائل)

**cancellated** **إِسْفَنْجِيّ**
cancellated bone (substantia spongiosa ossium) عَظْمٌ اسْفَنْجِيّ (المادَّةُ الاسْفَنْجِيَّةُ العَظْمِيَّة)

**cancelli TA** [sing. cancellus] **إِسْفَنْجات** [ف: إِسْفَنْجَة] (بنية تشريحية شبيهة)

**cancellous** **إِسْفَنْجِيّ** (صفة للنسيج العظمي)
cancellous bone عَظْمٌ اسْفَنْجِيّ

**cancellus TA** [pl. cancelli] **إِسْفَنْجَة** [ج: إِسْفَنْجات] (بنية تشريحية شبكية)

**canine** نابِيّ

canine eminence البَارِزَةُ النَّابِيَّة

canine fossa الحُفْرَةُ النَّابِيَّة

canine muscle (musculus levator anguli oris) العَضَلَةُ النَّابِيَّة (العَضَلَةُ الرَّافِعَةُ لِزاوِيَةِ الفَم)

**caniniform** نابِيُّ الشَّكْل

**caninus** (musculus levator anguli oris) **النَّابِيَّة** (العَضَلَةُ الرّافِعَةُ لِزاوِيَةِ الفَم)

**canna major** (tibia) **الظُّنْبوب**

**canna minor** (fibula) **الشَّظِيَّة**

**Cannon's point** **نُقْطَةُ كانون** (في القولون المستعرض)

**cant of mandible** **مَمِيْلُ الفَك**

**canth-** 1. سابقة بمعنى **اللِّحَاظ** (الزاوية الوحشية للعين) 2. سابقة بمعنى **المُوْق** (الزاوية الإنسية للعين)

**canthal** 1. **لِحاظِيّ** 2. **موقِيّ**

canthal ligaments أَرْبِطَةُ الموق

**canthi** [sing. canthus] 1. **لِحاظان** 2. **موقان**

**canthus-** 1. **اللِّحَاظ** (الزاوية الوحشية للعين) 2. **المُوْق** (الزاوية الإنسية للعين)

**cap** **قَلَنْسُوَة**

**capillary** **شُعَيرِيّ**

capillary loops عُرى شُعَيرِيَّة

capillary veins شُعَيْراتٌ وَرِيدِيَّة

**capilli** [sing. capillus] **شَعر** (الرَّأس) [ف: شَعْرَةٌ]

**capillovenous** **شُعَيرِيٌّ وَرِيدِيّ**

**capillus** [pl. capilli] **شَعْرَة** [ج: شَعْرٌ]

**capita** [sing. caput] 1. **الفَرْد** (في الإحصاء الحيوي) 2. **رُؤوس** [ف: رَأْسٌ]

**capitate** **رَأْسِيُّ الشَّكْل**

capitate bone (os capitatum TA) العَظْمُ الكَبير

capitate eminence (capitulum humeri) البَارِزَةُ الرُّؤَيْسِيَّة (رُؤَيسُ العَضُد)

**capitatum** (os capitatum TA) **العَظْمُ الكَبير**

**capitellum** **رُؤَيسُ العَضُد**

**capitopedal** **رَأْسِيٌّ قَدَمِيّ**

**capitula** [sing. capitulum] **رُؤَيسات** [ف: رُؤَيْس]

**capitular** **رُؤَيسِي**

capitular articulation المَفْصِلُ الرُّؤَيسِيّ (مَفصِلُ رَأسِ الضِّلْع)

capitular fibulae (caput fibulae TA) رُؤَيسُ الشَّظِيَّة (رَأْسُ الشَّظِيَّة)

capitular joint (articulatio capitis costae) مَفصِلُ رَأْسِ الضِّلْع

capitular process النَّاتِئُ الرُّؤَيسِيّ

**capitulum TA** [pl. capitula] **رُؤَيس** [ج: رُؤَيسات]

capitulum costae (caput costae TA) رُؤَيسُ الضِّلْع (رَأْسُ الضِّلْع)

capitulum humeri رُؤَيسُ العَضُد

capitulum mallei (caput mallei TA) رُؤَيسُ المِطْرَقَة (رَأْسُ المِطْرَقَة)

capitulum mandibulae رُؤَيسُ الفَكِّ السُّفْلِيّ

capitulum of humerus رُؤَيسُ العَضُد

capitulum ossis metacarpalis (caput ossis metacarpalis) رُؤَيسُ عَظْمِ السِّنْع (رَأْسُ عَظْمِ السِّنْع)

capitulum ossis metatarsalis (caput ossis metatarsalis) رُؤَيسُ عَظْمِ المِشْط (رَأْسُ عَظْمِ المِشْط)

capitulum processus condyloidei mandibulae (caput mandibulae) رُؤَيسُ النَّاتِئِ اللُّقْمِيُّ للفَك السُّفْلِيّ (رَأْسُ الفَك السُّفْلِي)

capitulum radii (caput radii) رُؤَيسُ الكُعْبُرَة (رَأْسُ الكُعْبُرَة)

capitulum stapedis (caput stapedis) رُؤَيسُ الرِّكاب (رَأْسُ الرِّكاب)

capitulum ulnae (caput ulnae) رُؤَيسُ الزَّنْد (رَأْسُ الزَّنْد)

**capreolary, capreolate** **حَوالِقِيّ** (مُتَلَوٍّ كَحَوالِقِ الكَرْمَة)

**capsula TA** [pl. capsulae] **مِحْفَظَة** [ج: مُحَافِظ]

capsula adiposa مِحْفَظَةٌ شَحْمِيَّة

capsula adiposa renis TA مِحْفَظَةُ الكُلْيَةِ الشَّحْمِيَّة

capsula articularis acromioclavicularis TA مِحْفَظَةُ المَفْصِلِ الأَخْرَمِيِّ التَّرْقُوِيّ

capsula articularis articulationis tarsi transversae

TA مِحْفَظَةُ المَفْصِلِ الكاحِلِيِّ المُسْتَعْرِض

capsula articularis articulationis temporomandibularis TA مِحْفَظَةُ المَفْصِلِ الصُّدْغِيِّ الفَكِّيِّ

capsula articularis articulationum vertebrarum TA مِحْفَظَةُ المَفْصِلِ الفِقْرِي

capsula articularis atlanto-occipitalis TA مِحْفَظَةُ المَفْصِلِ الفَهْقِيِّ القَذالِي

capsula articularis atlantoaxialis lateralis TA مِحْفَظَةُ المَفْصِلِ الفَهْقِيِّ المِحْوَرِيِّ الوَحْشِي

capsula articularis calcaneocuboidea TA مَحْفَظَةُ المَفْصِلِ العَقِبِيِّ النَّرْدِي

capsula articularis capitis costae TA مِحْفَظَةُ مَفْصِلِ رَأْسِ الضِّلْع

capsula articularis carpometacarpea pollicis مِحْفَظَةُ المَفْصِلِ الرُّسْغِيِّ السِّنْعِيِّ لإبهام اليَد

capsula articularis costotransversaria TA مِحْفَظَةُ المَفْصِلِ الضِّلْعِيِّ المُسْتَعْرِض

capsula articularis coxae TA مِحْفَظَةُ مَفْصِلِ الوَرِك

capsula articularis cricoarytenoidea TA مِحْفَظَةُ المَفْصِلِ الحِلْقِيِّ الطِّرْجِهالِي

capsula articularis cricothyroidea TA مِحْفَظَةُ المَفْصِلِ الحِلْقِيِّ الدَّرَقِيِّ

capsula articularis cubiti مِحْفَظَةُ مَفْصِلِ المِرْفَق

capsula articularis genus TA مِحْفَظَةُ مَفْصِلِ الرُّكْبَة

capsula articularis humeri TA مِحْفَظَةُ مَفْصِلِ العَضُد

capsula articularis mandibulae مِحْفَظَةُ مَفْصِلِ الفَك

capsula articularis manus TA مِحْفَظَةُ مَفْصِلِ اليَد

capsula articularis TA مِحْفَظَةٌ مَفْصِلِيَّة

capsula articularis ossis pisiformis TA مِحْفَظَةُ مَفْصِلِ العَظْم الحِمِّصِي

capsula articularis radioulnaris distalis TA مِحْفَظَةُ المَفْصِلِ الكَعْبَرِيِّ الزَّنْدِيِّ القاصي

capsula articularis sternoclavicularis TA مِحْفَظَةُ المَفْصِلِ القَصِّيِّ التَّرْقُوِي

capsula articularis sternocostalis TA مِحْفَظَةُ المَفْصِلِ القَصِّيِّ الضِّلْعِي

capsula articularis talocalcanea TA مِحْفَظَةُ المَفْصَلِ الكَاحِلِيِّ العَقِبِي

capsula articularis talocruralis TA مِحْفَظَةُ المَفْصِلِ الكَاحِلِيِّ السَّاقِي

capsula articularis talonavicularis مِحْفَظَةُ المَفْصِلِ الكَاحِلِيِّ الزَّورَقِي

capsula articularis tibiofibularis TA مِحْفَظَةُ المَفْصِلِ الظُّنبوبِيِّ الشَّظَوِي

capsula bulbi (vagina bulbi) مِحْفَظَةُ البَصَلَةِ العَينِيَّة (غِمْدُ المُقْلَة)

capsula cordis (pericardium) التَّامور

capsula externa TA (external capsule) المِحْفَظَةُ الظَّاهِرَة

capsula extrema TA المِحْفَظَةُ القُصْوَى

capsula fibrosa المِحْفَظَةُ اللِّيفِيَّة

capsula fibrosa glandulae thyroideae TA المِحْفَظَةُ اللِّيفِيَّةُ للدَّرَق

capsula fibrosa hepatis المِحْفَظَةُ اللِّيفِيَّةُ للكَبِد

capsula fibrosa perivascularis TA المِحْفَظَةُ اللِّيفِيَّةُ المُحِيطَةُ بالوِعاء

capsula fibrosa renis TA المِحْفَظَةُ اللِّيفِيَّةُ للكُلْيَة

capsula glandulae thyroideae مِحْفَظَةُ الغُدَّةِ الدَّرَقِيَّة

capsula glomeruli TA مِحْفَظَةٌ كُبَيبِيَّة

capsula interna TA المِحْفَظَةُ الغَائِرة

capsula lentis TA مِحْفَظَةُ النَّواةِ العَدَسِيَّة

capsula lienis مِحْفَظَةُ الطِّحال

capsula nuclei dentati مِحْفَظَةُ النَّواةِ المُسَنَّنَة

capsula serosa lienis مِحْفَظَةُ الطِّحالِ المَصْلِيَّة

capsula tonsillaris TA مِحْفَظَةُ اللَّوزَة

**capsulae TA** [sing. capsula] **مَحافِظ** [ف: محفظة]

capsulae articulares carpometacarpeae TA مَحافِظُ المَفاصِلِ الرُّسْغِيَّةِ السِّنْعِيَّة

capsulae articulares digitorum manus مَحافِظُ مَفاصِلِ أَصابعِ اليَد

capsulae articulares digitorum pedis مَحافِظُ مَفاصِلِ

أصَابعِ القَدَم

capsulae articulares intermetacarpeae TA مَحافِظُ المَفاصِلِ بَينَ السِّنْعِيَّة

capsulae articulares intermetatarseae TA مَحافِظُ المَفاصِلِ بَينَ المِشْطِيَّة

capsulae articulares interphalangearum manus TA مَحافِظُ المَفاصِلِ بَينَ أصابعِ اليَدِ

capsulae articulares interphalangearum pedis TA مَحافِظُ المَفاصِلِ بَينَ أصَابعِ القَدَمِ

capsulae articulares metacarpophalangeae TA مَحافِظُ المَفاصِلِ السِّنْعِيَّةِ السُّلاَمِيَّة

capsulae articulares metatarsophalangeae TA مَحافِظُ المَفاصِلِ المِشْطِيَّةِ السُّلاَمِيَّة

capsulae articulares tarsometatarseae TA مَحَافِظُ المَفْصِلِ الكاحِلِيِّ المِشْطِي

capsulae nuclei lentiformis مَحفظتا النَّوَاةِ العَدَسِيَّة (الظاهرة والغائرة)

capsulae renis مَحفظتا الكُلْيَة (الشحمية والليفية)

**capsular** **مِحْفَظِيّ**

capsular ligament (ligamenta capsularia) رِباطٌ مِحْفَظِيّ (مِحْفَظَةٌ مَفْصِلِيَّة)

capsular matrix مَطْرِسٌ مِحْفَظِيّ

capsular membrane (capsula articularis) الغِشاءُ المِحْفَظِيّ (المِحْفَظَةُ المَفْصِلِيَّة)

capsular vein وَرِيدٌ مِحْفَظِيّ

**capsule** 1. **كَبْسولَة** (مستحضر دوائي) 2. **مِحْفَظَة** [تشريح]

accessory adrenal capsules (glandulae suprarenales accessoriae TA) المَحافِظُ الكُظْرِيَّةُ الإِضافِيَّة (الغُدَدُ الكُظْرِيَّةُ الإِضافِيَّة)

acoustic capsule (otic capsule) المِحْفَظَةُ السَّمْعِيَّة (مِحْفَظَةُ الأُذُن)

adherent capsule مِحْفَظَةٌ مُلْتَصِقَة

adipose capsule مِحْفَظَةٌ شَحْمِيَّة

adrenal capsule (glandula suprarenalis TA) المِحْفَظَةُ الكُظْرِيَّة (الغُدَّةُ الكُظْرِيَّة)

amalgam capsule مِحْفَظَةُ المُلْغَم

articular capsule مِحْفَظَةٌ مَفْصِلِيَّة

auditory capsule المِحْفَظَةُ السَّمْعِيَّة

bacterial capsule مِحْفَظَةٌ جُرْثومِيَّة

biopsy capsule كَبْسولَةٌ خازِعَة

Bonnet's capsule (vagina bulbi) مِحْفَظَةُ بونيه (غِمْدُ المُقْلَة)

Bowman's capsule (capsula glomeruli) مِحْفَظَةُ بومان (مِحْفَظَةُ الكُبَيبَة)

brood capsules مَحَافِظُ الحَضْن (في الكيسَةِ العُدارِيَّة)

capsule of glomerulus مِحْفَظَةُ الكُبَيبَة

capsule of heart (pericardium) التَّأمور

capsule of lens مِحْفَظَةُ العَدَسَة

capsules of the brain المَحافِظُ الدِّماغِيَّة

cartilage capsule مِحْفَظَةُ الغُضْروف

Crosby capsule كَبْسولَةُ كرُوسْبِي (للحصول على خُزْعَةٍ مِعَوِيَّة)

crystalline capsule (capsula lentis) مِحْفَظَةُ البِلَّورَة (مِحْفَظَةُ العَدَسَة)

decavitamin capsule كَبْسولَةُ الفيتاميناتِ العَشَرَة

dental capsule (periodontium TA) المِحْفَظَةُ السِّنِّيَّة (دَوَاعِمُ السِّن)

enteric capsule كَبْسولَةٌ مِعَوِيَّة

external capsule المِحْفَظَةُ الظَّاهِرَة

extreme capsule المِحْفَظَةُ القُصْوَى

fatty capsule of kidney مِحْفَظَةُ الكُلْيَةِ الدُّهْنِيَّة

fibrous articular capsule مِحْفَظَةٌ مَفْصِلِيَّةٌ لِيفِيَّة

fibrous capsule مِحْفَظَةٌ لِيفِيَّة

fibrous capsule of corpora cavernosa of penis المِحْفَظَةُ اللِّيفِيَّةُ لِلجِسْمِ الكَهْفِيِّ لِلقَضِيب

fibrous capsule of graafian follicle المِحْفَظَةُ اللِّيفِيَّةُ لجُرَيبِ غراف

fibrous capsule of kidney المِحْفَظَةُ اللِّيفِيَّةُ للكُلْيَة

fibrous capsule of liver المِحْفَظَةُ اللِّيفِيَّةُ للكَبِد

fibrous capsule of spleen المِحْفَظَةُ اللِّيفِيَّةُ للطِّحال

fibrous capsule of testis المِحْفَظَةُ اللِّيفِيَّةُ للخُصْيَة

fibrous capsule of thyroid gland المِحْفَظَةُ اللِّيفِيَّةُ

Tenon's capsule (vagina bulbi) مِحْفَظَةُ تينون (غِمْدُ المُقْلَة)

**capsulolenticular مِحفَظِيٌّ عَدَسِيّ**

**capsulopupillary membrane الغِشاءُ الحَدَقِيُّ المِحْفَظِيّ**

**caput TA رَأْس**

caput breve musculi bicipitis brachii TA الرَّأسُ القَصيرُ لذاتِ الرَّأْسَينِ العَضُدِيَّة

caput breve musculi bicipitis femoris TA الرَّأسُ القَصيرُ لذاتِ الرَّأْسَينِ الفَخْذِيَّة

caput cornus dorsalis medullae spinalis TA رَأسُ القَرْنِ الظَّهْرانِيِّ للنُّخاع

caput cornus posterioris medullae spinalis TA رَأْسُ القَرْنِ الخَلْفِيِّ للنُّخاع

caput costae TA رَأْسُ الضِّلْع

caput distortum (torticollis) الْتِواءُ الرَّأْس (صَعَر)

caput epididymidis TA رَأْسُ البَرْبَخ

caput femoris TA رَأْسُ عَظْمِ الفَخِذ

caput fibulae TA رَأْسُ الشَّظِيَّة

caput gallinaginis (colliculus seminalis Na) الأُكَيمَةُ المَنَوِيَّة

caput humerale رَأْسُ عَظْمِ العَضُد

caput humerale musculi flexoris carpi ulnaris TA الرَّأْسُ العَضُدِيُّ لِلعَضَلَةِ الزَّنْدِيَّةِ المُثْنِيَةِ للرُّسْغ

caput humerale musculi flexoris digitorum sublimis الرَّأْسُ العَضُدِيُّ للعَضَلَةِ السَّطْحِيَّةِ المُثْنِيَةِ للأَصابع

caput humerale musculi pronatoris teretis TA الرَّأْسُ العَضُدِيُّ للعَضَلَةِ الكابَّةِ المُدَوَّرَة

caput humeri TA رَأْسُ عَظْمِ العَضُد

caput humero-ulnare musculi flexoris digitorum superficialis TA الرَّأْسُ العَضُدِيُّ الزَّنْدَيُّ لِلعَضَلَةِ السَّطْحِيَّةِ المُثْنِيَةِ للأَصابع

caput infraorbitale musculi quadrati labii superioris (musculus levator labii superioris) رَأْسُ العَضَلَةِ تَحْتَ الحَجاجِيَّةِ المُرَبَّعَةِ للشَّفَةِ العُلْوِيَّة (العَضَلَةُ الرَّافِعَةُ لِلشَّفَةِ العُلْوِيَّة)

للدَّرَق

formalized capsule كَبْسولَةٌ مُعامَلَةٌ بالفُورْمالين

Gerota's capsule (fascia renalis) مِحْفَظَةُ جيروتا (اللُّفافَةُ الكُلْوِيَّة)

Glisson's capsule مِحْفَظَةُ غليسون (1. المِحْفَظَةُ اللِّيفِيَّةُ حَولَ الوعائِيَّةِ 2. المِحْفَظَةُ الكَبِدِيَّةُ اللِّيفِيَّة)

glomerular capsule مِحْفَظَةُ الكُبَيبَة

hepatobiliary capsule (capsula fibrosa perivascularis) المِحْفَظَةُ الكَبِدِيَّةُ الصَّفْراوِيَّة (المِحْفَظَةُ اللِّيفِيَّةُ حَولَ الوعائِيَّة)

internal capsule المِحْفَظَةُ الغائِرَةُ

joint capsule (capsula articularis) مِحْفَظَةٌ مَفْصِلِيَّة

lenticular capsule مِحْفَظَةُ العَدَسَة

malpighian capsule (capsula glomeruli) مِحْفَظَةُ مالْبيغي (مِحْفَظَةُ الكُبَيبَة)

Muller capsule (capsula glomeruli) مِحْفَظَةُ مُولَّر (مِحْفَظَةُ الكُبَيبَة)

mullerian malpighian capsule (capsula glomeruli) مِحْفَظَةُ مولَّر-مالبيغي (مِحْفَظَةُ الكُبَيبَة)

nasal capsule مِحْفَظَةٌ أَنْفِيَّة

ocular capsule (vagina bulbi) المِحْفَظَةُ العَينِيَّة (غِمْدُ المُقْلَة)

optic capsule المِحْفَظَةُ البَصَرِيَّة (في الجَنين)

otic capsule مِحْفَظَةُ الأُذُن (الدَّاخِلِيَّة)

pelvioprostatic capsule (fasciae prostatae) المِحْفَظَةُ الحَوضِيَّةُ البرُوسْتاتِيَّة (اللُّفافَةُ البرُوسْتاتِيَّة)

perinephric capsule (capsula adiposa renis) المِحْفَظَةُ حَولَ الكُلْيَة (مِحْفَظَةُ الكُلْيَةِ الشَّحْمِيَّة)

periotic capsule المِحْفَظَةُ المُحيطَةُ بالأُذُن (في الجَنين)

radiotelemetering capsule كَبْسولَةٌ لاسِلْكِيَّة

renal capsule مِحْفَظَةُ الكُلْيَة

seminal capsule (vesicula seminalis) المِحْفَظَةُ المَنَوِيَّة (الحُوَيصِلَةُ المَنَوِيَّة)

suprarenal capsule الكُظْر

synovial capsule مِحْفَظَةٌ زَلِيلِيَّة

telemetric capsule كَبْسولَةٌ لاسِلْكِيَّة

caput lateral musculi tricipitis brachii TA الرَّأسُ الوَحْشِيُّ لثُلاَثِيَّةِ الرُّؤوسِ العَضُدِيَّة
caput laterale musculi gastrocnemii TA الرَّأسُ الوَحْشِيُّ لعَضَلَةِ السَّاق
caput lienis رَأسُ الطِّحال
caput longum musculi bicipitis brachii TA الرَّأسُ الطَّويلُ لذاتِ الرَّأسَينِ العَضُدِيَّة
caput longum musculi bicipitis femoris TA الرَّأسُ الطَّويلُ لذاتِ الرَّأسَينِ الفَخْذِيَّة
caput longum musculi tricipitis brachii TA الرَّأسُ الطَّويلُ لثُلاَثِيَّةِ الرُّؤوسِ العَضُدِيَّة
caput mallei TA رَأسُ المِطْرَقَة
caput mandibulae TA رَأسُ الفَكِّ السُّفْلِيّ
caput mediale musculi gastrocnemii TA الرَّأسُ الإنْسِيُّ لعَضَلَةِ السَّاق
caput mediale musculi tricipitis brachii TA الرَّأسُ الإنْسِيُّ لثُلاَثِيَّةِ الرُّؤوسِ العَضُدِيَّة
caput medusae رَأسُ المدوسَة (أوردة سرية متوسعة حول سرة الوليد)
caput musculi TA رَأسُ العَضَلَة
caput nuclei caudati TA رَأسُ النَّواةِ المُذَنَّبَة
caput obliquum musculi adductoris hallucis TA الرَّأسُ المائِلُ لمُقَرِّبَةِ إبْهامِ القَدَم
caput obliquum musculi adductoris pollicis TA الرَّأسُ المائِلُ لمُقَرِّبَةِ إبْهامِ اليَدِ
caput ossis femoris TA رَأسُ عَظْمِ الفَخِذ
caput ossis metacarpalis TA رَأسُ عَظْمِ السِّنْع
caput ossis metatarsalis TA رَأسُ عَظْمِ المِشْط
caput pancreatis TA رَأسُ البَنْكِرْياس
caput penis (glans penis) حَشَفَةُ القَضيب
caput phalangis digitorum manus TA رَأسُ سُلامَى إصْبَعِ اليَد
caput phalangis digitorum pedis TA رَأسُ سُلامَى إصْبَعِ القَدَم
caput radiale musculi flexoris digitorum superficialis TA الرَّأسُ الكُعْبُرِيُّ لِمُثْنِيَةِ الأصابِعِ السَّطْحِيَّة
caput radii TA رَأسُ الكُعْبُرَة
caput stapedis TA رَأسُ الرِّكاب
caput tali TA رَأسُ الكاحِل
caput transversum musculi adductoris hallucis TA الرَّأسُ المُسْتَعْرِضُ لمُقَرِّبَةِ إبْهامِ القَدَم
caput transversum musculi adductoris pollicis TA الرَّأسُ المُسْتَعْرِضُ لمُقَرِّبَةِ إبْهامِ اليَد
caput ulnae TA رَأسُ الزَّنْد
caput ulnare musculi flexoris carpi ulnaris TA الرَّأسُ الزَّنْدِيُّ للعَضَلَةِ الزَّنْدِيَّةِ المُثْنِيَةِ للرُّسْغ
caput ulnare musculi pronatoris teretis TA الرَّأسُ الزَّنْدِيُّ للكابَّةِ المُدَوَّرَة
caput zygomaticum musculi quadrati labii superioris الرَّأسُ الوَجْنِيُّ لرافِعَةِ الشَّفَةِ العُلْيا
**Carabelli cusp** **شُرْفَةُ كارابيلّي** [أسنان]
**Carabelli tubercle** **حُدَيبَةُ كارابيلي** (على الطاحنة العلوية عند القوقازيين)
**Carcassonne's ligament** (ligamentum puboprostaticum) **رِباطُ كاركاسُون** (الرِّباطُ العانِيُّ البرُوسْتاتِيّ)
**cardia** **فُؤاد**
cardia of stomach, cardia ventriculi فُؤادُ المَعِدَة
**cardiac** 1. **فُؤادِيّ** 2. **قَلْبِيّ**
cardiac antrum غارُ الفُؤاد
cardiac center مَرْكَزٌ قَلْبِيّ
cardiac chamber غُرْفَةُ القَلْب
cardiac ganglia العُقَدُ القَلْبِيَّة
cardiac glands الغُدَدُ الفُؤادِيَّة (في المعدة)
cardiac impression انْطِباعُ القَلْب
cardiac impression of liver انْطِباعُ القَلْبِ عَلَى الكَبِد
cardiac impression of lung انْطِباعُ القَلْبِ عَلَى الرِّئَة
cardiac incisure of left lung الثُّلْمَةُ القَلْبِيَّةُ في الرِّئَةِ اليُسْرَى
cardiac incisure of stomach ثُلْمَةُ فُؤادِ المَعِدَة
cardiac jelly هُلامُ القَلْب
cardiac lymphatic ring حَلَقَةٌ قَلْبِيَّةٌ لِمْفِيَّة

cardiac muscle عَضَلٌ قَلْبِيّ؛ عَضَلَةُ القَلْب
cardiac narrowing of esophagus ضِيقَةُ المَرِيءِ القَلْبِيَّة
cardiac notch of left lung الثُّلْمَةُ القَلْبِيَّةُ للرِّئَةِ اليُسْرَى
cardiac notch of stomach الثُّلْمَةُ الفُؤادِيَّة للمَعِدَة
cardiac opening (ostium cardiacum) الفُتْحَةُ الفُؤادِيَّة (الفُوْهَةُ الفُؤادِيَّة)
cardiac orifice فُوْهَةُ الفُؤاد
cardiac plexus الضَّفيرَةُ القَلْبِيَّة
cardiac sphincter (cardioesophageal sphincter) مَصَرَّةُ الفُؤاد (المَصَرَّةُ الفُؤادِيَّةُ المَريئِيَّة)
cardiac stomach المَعِدَةُ الفُؤادِيَّة (قسم المعدة القريب من المريء)
cardiac valves الصِّماماتُ القَلْبِيَّة
cardiac veins الأَوردَةُ القَلْبِيَّة
cardiac veins smallest الأَوردَةُ القَلْبِيَّةُ الصُّغْرَى
**cardinal** رَئِيسِيّ
cardinal ligament الرِّباطُ الرَّئيسِيّ
cardinal points النِّقاطُ الرَّئِيسِيَّة
cardinal veins الأَوردَةُ الرَّئيسيَّة
**cardio-** سابقة بمعنى **قَلْبِيّ**
**cardioaccelerating center** مَرْكَزٌ مُسَرِّعٌ (مُعَجِّلٌ) للقَلْب
**cardioaortic** قَلْبِيٌّ أَبْهَرِيّ
**cardioarterial** قَلْبِيٌّ شِرْيانِيّ
**cardiocirculatory** قَلْبِيٌّ دَوَرانِيّ
**cardiodiaphragmatic** قَلْبِيٌّ حِجابِيّ
cardiodiaphragmatic angle الزاوِيَةُ القَلْبِيَّةُ الحِجابِيَّة
**cardiodilator** **مُوَسِّعَةُ الفُؤاد** (أداة أو شمعة)
**cardioesophageal** فُؤادِيٌّ مَريئِيّ
cardioesophageal sphincter المَصَرَّةُ الفُؤادِيَّةُ المَريئِيَّة
cardioesophageal valve الصِّمامُ الفُؤادِيُّ المَريئِيّ
**cardiohepatic** قَلْبِيٌّ كَبِدِيّ
cardiohepatic angle الزاوِيَةُ القَلْبِيَّةُ الكَبِدِيَّة
cardiohepatic triangle المُثَلَّثُ القَلْبِيُّ الكَبِدِيّ
**cardioid** قَلْبِيُّ الشَّكْل
**cardioinhibitory center** مَرْكَزٌ مُثَبِّطٌ للقَلْب
**cardiomotor center** مَرْكَزٌ مُحَرِّكٌ للقَلْب
**cardionector** (systema conducens cordis) **الجِهازُ المُوَصِّلُ القَلْبِيُّ**
**cardionephric** قَلْبِيٌّ كُلْوِيّ
**cardioneural** قَلْبِيٌّ عَصَبِيّ
**cardiophrenic angle** الزَّاوِيَةُ القَلْبِيَّةُ الحِجابِيَّة
**cardiopneumatic** قَلْبِيٌّ تَنَفُّسِيّ؛ قَلْبِيٌّ رِئَوِيّ
cardiopulmonary resuscitation الإِنْعاشُ القَلْبِيُّ الرِّئَوِيُّ
**cardiopyloric** فُؤادِيٌّ بَوَّابِيّ
**cardiorenal** قَلْبِيٌّ كُلْوِيّ
**cardiovalvular** قَلْبِيٌّ صِمامِيّ
**cardiovascular center** مَرْكَزٌ قَلْبِيٌّ وِعائِيّ
cardiovascular system الجِهازُ القَلْبِيُّ الوِعائِيّ
**cardiovascular-renal** قَلْبِيٌّ وِعائِيٌّ كُلْوِيّ
**caricous** تينِيُّ الشَّكْل
**carina** جُؤْجُؤ
carina fornicis جُؤْجُؤُ القَبْو
carina nasi جُؤْجُؤُ الأَنْف
carina of trachea carina tracheae TA جُؤْجُؤُ الرُّغامَى
carina urethralis vaginae TA الجُؤْجُؤُ الإِحْليلِيُّ للمَهْبِل
**carinae** [sing. carina] **جَآجِئ** [ف: جُؤْجُؤ]
**carinate** جُؤْجُؤِيّ
**cariniform cartilage** الغُضْروفُ الجُؤْجُؤِيُّ الشَّكْل
**carnassial** **قاطِع** (السِّنُّ القاطِعَةُ لِلَّحْم)
**carnosity** بارِزَةٌ لَحْمِيَّة
**caro** مُرَبَّع
caro quadrata manus (musculus palmaris brevis) العَضَلَةُ المُرَبَّعَةُ لليَد (العَضَلَةُ الرَّاحِيَّةُ القَصيرَة)
caro quadrata sylvii (musculus quadratus plantae) عَضَلَةُ سيلفيوس المُرَبَّعَة (العَضَلَةُ الرُّباعِيَّةُ الأَخْمَصِيَّة)
**carotico-** سابقة بمعنى **سُباتِيّ**
**caroticotympanic** سُباتِيٌّ طَبْلِيّ
caroticotympanic artery الشِّرْيانُ السُّباتِيُّ الطَّبْلِيّ
caroticotympanic canaliculi النُّقَيْقاتُ السُّباتِيَّةُ الطَّبْلِيَّة

caroticotympanic canals (canaliculi caroticotympanici TA) الأَنْفاقُ السُّباتِيَّةُ الطَّبْلِيَّةُ (النُّفَيقاتُ السُّباتِيَّةُ الطَّبْلِيَّةُ)

caroticotympanic foramina (canaliculi caroticotympanici TA) الثُّقَبُ السُّباتِيَّةُ الطَّبْلِيَّة (النُّفَيقاتُ السُّباتِيَّةُ الطَّبْلِيَّة)

caroticotympanic nerves الأَعْصابُ السُّباتِيَّةُ الطَّبْلِيَّة

**carotid** **سُباتِيّ**

carotid artery الشِّرْيانُ السُّباتِيّ

carotid body الجِسْمُ السُّباتِيّ

carotid bulb بَصَلَةُ السُّباتِيّ

carotid canal النَّفَقُ السُّباتِيّ

carotid gland (glomus caroticum) الكُبَّةُ السُّباتِيَّة

carotid groove of sphenoid bone التَّلَمُ السُّباتِيُّ للعَظْمِ الوَتَدِيّ

carotid nerve العَصَبُ السُّباتِيّ

carotid plexus الضَّفيرَةُ السُّباتِيَّة

carotid ridge الحَرْفُ السُّباتِيّ

carotid sheath الغِمْدُ السُّباتِيّ

carotid trigone المُثَلَّثُ السُّباتِيّ

carotid tubercle of sixth cervical vertebra الحُدَيبَةُ السُّباتِيَّةُ للفِقْرَةِ الرَّقَبِيَّةِ السَّادِسَة

superior carotid triangle المُثَلَّثُ السُّباتِيُّ العُلْوِيّ



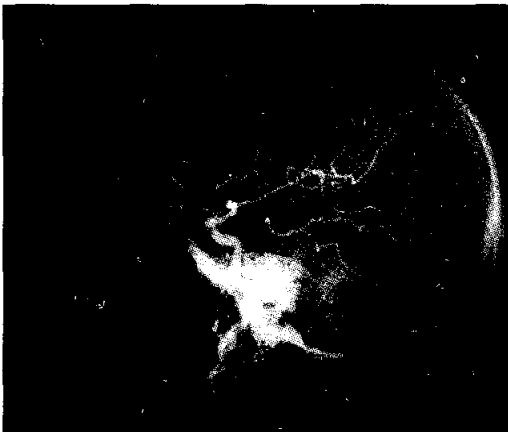

**carotid angiogram** **صُورة للشريان السُّباتي**

**carpal** **رُسْغِيّ**

carpal canal, carpal tunnel النَّفَقُ الرُّسْغِيُّ (يمر فيه وتر عضلي)

**carpale** **عَظْمٌ رُسْغِيّ**

**carpocarpal** **رُسْغِيٌّ رُسْغِيّ**

**carpometacarpal** **رُسْغِيٌّ سِنْعِيّ**

carpometacarpal articulation of thumb المَفْصِلُ الرُّسْغِيُّ السِّنْعِيُّ للإِبْهام

carpometacarpal articulations المَفاصِلُ الرُّسْغِيَّةُ السِّنْعِيَّة

carpometacarpal ligaments anterior (ligamentae carpometacarpaliae palmariae) الأَرْبِطَةُ الرُّسْغِيَّةُ السِّنْعِيَّةُ الأَمامِيَّة (الأَرْبِطَةُ الرُّسْغِيَّةُ السِّنْعِيَّةُ الرَّاحِيَّة)

**carpopedal** **رُسْغِيٌّ قَدَمِيّ**

**carpus** **رُسْغِيٌّ سُلامِيّ**

**carpophalangeal** **رُسْغ**

**carrefour** (decussation) **تَصالُب**

**carrying angle** **زاوِيَةُ الحَمْلِ** (الزَّاوِيَةُ العَضُدِيَّةُ السَّاعِدِيَّة)

**cartilage** **غُضْروف** [ج: غَضاريف]

accessory cartilages of nose غَضاريفُ الأَنْفِ الإِضافِيَّة

accessory nasal cartilages غَضاريفُ الأَنْفِ الإِضافِيَّة

annular cartilage (cartilago cricoidea) الغُضْروفُ الحَلَقِيّ (الغُضْروفُ الحِلْقِيّ)

aortic cartilage الغُضْروفُ الأَبْهَرِيّ

arthrodial cartilage, articular cartilage غُضْروفٌ مَفْصِلِيّ

arytenoid cartilage الغُضْروفُ الطِّرْجِهالِيّ

auricular cartilage غُضْروفُ الأُذُن

basal cartilage, basilar cartilage (basal plate) الغُضْروفُ القاعِدِيّ (الصَّفيحَةُ القاعِدِيَّة)

branchial cartilage غُضْروفٌ خَيْشُومِيّ

calcified cartilage غُضْروفٌ مُتَكَلِّس

cariniform cartilage الغُضْروفُ الجُؤْجُؤِيُّ الشَّكْل

cartilage bone عَظْمٌ غُضْروفِيّ

cartilage matrix مِطْرَسٌ غُضْروفِيّ

cartilage of acoustic meatus غُضْروفُ صِماخِ السَّمْع
cartilage of auditory tube غُضْروفُ النَّفير (السَّمْعِيّ)
cartilage of auricle غُضْروفُ الأُذُن
cartilage of nasal septum غُضْروفُ الحَاجِزِ الأَنْفِيّ؛ غُضْروفُ الوَتيرَة
cartilages of nose غَضاريفُ الأَنْف
cellular cartilage غُضْروفٌ خَلَوِيّ
ciliary cartilages الغَضاريفُ الهَدَبِيَّة
circumferential cartilage غُضْروفٌ كِفَافِيّ
conchal cartilage غُضْروفٌ مَحارِيّ
condylar cartilage الغُضْروفُ اللُّقْمِيّ
connecting cartilage غُضْروفٌ اتِّصالِيّ
corniculate cartilage الغُضْروفُ القُرَيْنِيّ
costal cartilage غُضْروفٌ ضِلْعِيّ
cricoid cartilage الغُضْروفُ الحِلْقِيّ
cuneiform cartilage الغُضْروفُ الإِسْفِينِيّ
dentinal cartilage غُضْروفٌ عاجِيّ
diarthrodial cartilage (articular cartilage) غُضْروفٌ مَفْصِلِيّ
ectethmoidal cartilage غُضْروفُ ظاهِرِ الغِرْبالِي
elastic cartilage غُضْروفٌ مارِن
embryonic cartilage غُضْروفٌ مُضْغِيّ
ensiform cartilage (processus xiphoideus) الغُضْروفُ الخِنْجَرِيّ (الرَّهابَة)
epactal cartilages (cartilagines nasales accessoriae) غَضاريفُ الأَنْفِ الإِضافِيَّة
epiglottic cartilage غُضْروفُ لِسانِ المِزْمار
epiphyseal cartilage غُضْروفٌ مُشاشِيّ
episternal cartilage الغُضْروفُ فَوقَ القَصّ
eustachian cartilage (cartilago tubae auditivae) غضروف يوستاكيوس (غُضْروفُ النَّفيرِ السَّمْعِيّ)
external semilunar cartilage of knee joint الغُضْروفُ الهِلالِيُّ الظَّاهِرُ لِمَفْصِلِ الرُّكْبَة
falciform cartilages الغَضاريفُ المِنْجَلِيَّة
fetal cartilage غُضْروفٌ جَنينِيّ
floating cartilage غُضْروفٌ عائِم

gingival cartilage غُضْروفٌ لِثَوِيّ
greater alar cartilage الغُضْروفُ الجَناحِيُّ الكَبير
growth cartilage غُضْروفُ النُّمو
guttural cartilage (cartilago arytenoidea) الغُضْروفُ الحَنْجَرِيّ (الغُضْروفُ الطِّرْجِهالِيّ)
hyaline cartilage الغُضْروفُ الهَيالِينِيّ
inferior cartilage of nose الغُضْروفُ السُّفْلِيُّ للأَنْف
innominate cartilage (cartilago cricoidea) الغُضْروفُ اللامُسَمَّى (الغُضْروفُ الحِلْقِيّ)
interarticular cartilage (1. an interarticular disk 2. ligamentum longitudinale posterius) الغُضْروفُ بَينَ المَفاصِلِ (1. قُرْصٌ دَاخِلَ المَفْصِلِ 2. الرِّباطُ الخَلْفِيُّ الطُّولانِيّ)
interarticular cartilage of little head of rib الغُضْروفُ بَينَ مفاصِلِ الرَّأْسِ الصَّغيرِ للضِّلْع
interarticular costal cartilage (ligamentum sternocostale intraarticulare) الغُضْروفُ الضِّلْعِيُّ بَيْنَ المَفَاصِلِ (الرِّباطُ القَصِّيُّ الضِّلْعِيُّ بَيْنَ المَفَاصِل)
internal semilunar cartilage of knee joint الغُضْروفُ الهِلَالِيُّ الغَائِرُ لِمَفْصِلِ الرُّكْبَة
interosseous cartilage (connecting cartilage) الغُضْروفُ بَينَ العِظام (غُضْروفٌ اتِّصالِيّ)
intersphenoid cartilage الغُضْروفُ دَاخِلَ العظم الوَتِدِيّ
intervertebral cartilages الغَضاريفُ بَينَ الفِقَرات (الأَقْراصُ الفِقَرِيَّة)
intrathyroid cartilage الغُضْروفُ دَاخِلَ الدَّرَقِيّ (في الجنين)
investing cartilage (articular cartilage) غُضْروفٌ مَفْصِلِيّ
Jacobson's cartilage (cartilago vomeronasalis) غُضْروفُ جاكُوبْسُون (الغُضْروفُ المِيكَعِيُّ الأَنْفِيّ)
laryngeal cartilage of Luschka (cartilago sesamoidea ligamenti vocalis) الغُضْروفُ الحَنْجَرِيُّ بحسب لُوشكا (الغُضْروفُ السِّمْسِمانِيُّ لِلحَبْلِ الصَّوتِي)
laryngeal cartilages الغَضاريفُ الحَنْجَرِيَّة

lateral cartilage of nose الغُضْروفُ الوَحْشِيُّ للأَنْف
lesser alar cartilage الغُضْروفُ الجَناحِيُّ الصَّغير
Luschka's cartilage (cartilago sesamoidea ligamenti vocalis) غُضروفُ لُوشْكا (الغَضروفُ السِّمْسَمانِيُّ لِلحَبْلِ الصَّوتِي)
mandibular cartilage غُضروفُ الفَكِّ السُّفْلِيّ (في الجنين)
meatal cartilage غُضروفُ الصِّماخِ السَّمْعِي
Meckel's cartilage (mandibular cartilage) غُضروفُ ميكل (غُضروفُ الفَكِّ السُّفْلِيّ) (في الجنين)
mesethmoid cartilage غُضروفُ بَاطِنِ الغِرْبالِيّ
minor cartilages (cartilagines nasales accessoriae) الغَضاريفُ الصَّغيرَة (غَضاريفُ الأَنْفِ الإضافِيَّة)
mucronate cartilage (processus xiphoideus) الغُضْروفُ المُسْتَدِقُّ الطَّرَف (الرَّهابَة)
nasal cartilages غَضاريفُ الأَنْف
obducent cartilage (articular cartilage) غُضْروفٌ مَفْصِلِيّ
ossifying cartilage (temporary cartilage) غُضْروفٌ مُعَظِّم (غُضروفٌ مُؤَقَّت)
palpebral cartilages غَضاريفُ الجَفْن
parachordal cartilages الغُضْروفانِ المُجاوِرانِ للحَبْل (في الجَنين)
paranasal cartilage الغُضْروفُ المُجاوِرُ للأَنْف
paraseptal cartilage (cartilago vomeronasalis) الغُضْروفُ المُجاوِرُ للحَاجِز (الغُضْروفُ الميكَعِيُّ الأَنْفِيُّ)
parenchymatous cartilage غُضْروفٌ مَتْنِيّ
periotic cartilage الغُضْروفُ حَولَ الأُذُن
permanent cartilage غُضْروفٌ دائِم
posterior cricoarytenoid cartilage الغُضْروفُ الحِلْقِيُّ الطِّرْجِهالِيُّ الخَلْفِيّ
precursory cartilage (temporary cartilage) غُضْروفٌ طَليعِيّ (غُضْروفٌ مُؤَقَّت)
pulmonary cartilage الغُضْروفُ الرِّئَوِيّ
pyramidal cartilage (cartilago arytenoidea) الغُضْروفُ الهَرَمِيّ (الغُضْروفُ الطِّرْجِهالِيّ)
Reichert's cartilages غَضاريفُ رايخيرْت

reticular cartilage (elastic cartilage) غُضْروفٌ شَبَكِيّ (غُضْروفٌ مَارِن)
Santorini's cartilage (cartilago cornuculata) غُضْروفُ سانتوريني (الغُضْروفُ القُرَيْنِيّ)
scutiform cartilage (cartilago thyroidea) الغُضْروفُ التُّرْسِيُّ الشَّكْل (الغُضروفُ الدَّرَقِيّ)
septal cartilage of nose غُضْروفُ الحَاجِزِ الأَنْفِيّ؛ غُضْروفُ الوَتيرَة
sesamoid cartilage of larynx غُضْروفُ الحَنْجَرَةِ السِّمْسِمانِيّ
sesamoid cartilage of vocal ligament الغُضْروفُ السِّمْسِمانِيُّ للرِّبَاطِ الصَّوتِي
sesamoid cartilages of nose غَضاريفُ الأَنْفِ السِّمْسِمانِيَّة
sigmoid cartilages الغَضاريفُ السِّينِيَّة
slipping rib cartilages غَضاريفُ ضِلْعِيَّةٌ مُنْزَلِقَة
spheno-occipital cartilage الغُضْروفُ الوَتَدِيُّ القَذالِيّ
sphenobasilar cartilage الغُضْروفُ الوَتَدِيُّ القاعِدِيّ
sternal cartilage (cartilago costalis) الغُضْروفُ القَصِّيّ (الغُضْروفُ الضِّلْعِيّ)
stratified cartilage (fibrocartilage) غُضْروفٌ مُطَبَّق (غُضْروفٌ لِيفِيّ)
subvomerine cartilage (cartilago vomeronasalis) الغُضْرُوفُ تَحْتَ المِيكَعَة (الغُضْرُوفُ الميكَعِيُّ الأَنْفِيُّ)
supra-arytenoid cartilage (cartilago corniculata) الغُضْروفُ فَوقَ الطِّرْجِهالِيّ (الغُضْروفُ القُرَينِيُّ)
suprascapular cartilage الغُضْروفُ فَوقَ الكَتِف
tarsal cartilages غَضاريفُ الجَفْن
temporary cartilage غُضْروفٌ مُؤَقَّت
tendon cartilage غُضْروفٌ وَتَرِيّ
thyroid cartilage الغُضْروفُ الدَّرَقِيّ
tracheal cartilage غُضْروفٌ رُغامِيّ
triangular cartilage of nose الغُضْروفُ المُثَلَّثِيُّ الأَنْفِيّ
triquetral cartilage (cartilago arytenoidea) الغُضْروفُ المُثَلَّثُ الزَّوايا (الغُضروفُ الطِّرْجِهالِيُّ)
triquetrous cartilage الغُضْروفُ المُثَلَّثُ الزَّوايا

(الغُضْروفُ الطِّرْجِهاليّ)
triradiate cartilage الغُضْروفُ الثُّلاثِيُّ الشُّعَب
triticeal cartilage (cartilago triticea TA) الغُضْروفُ القَمْحِيّ
tubal cartilage غُضْروفُ النَّفير
tympanomandibular cartilage الغُضْروفُ الطَّبْلِيُّ الفَكِّيُّ السُّفْلِيّ
uniting cartilage (connecting cartilage) غُضْروفٌ اتِّحادِيّ (غُضْروفٌ اتِّصاليّ)
vomerine cartilage الغُضْروفُ الميْكَعِيّ
vomeronasal cartilage الغُضْروفُ الميكَعِيُّ الأَنْفِيّ
Weitbrecht's cartilage (discus articularis articulationis acromioclavicularis) غُضْروفُ فايتبريخت (القُرْصُ المَفْصِلِيُّ لِلمَفْصِلِ الأَخْرَمِيِّ التَّرْقُوِي)
Wrisberg's cartilage (cartilago cuneiformis) غُضْروفُ ريزبيرغ (الغُضْروفُ الإسْفينِيُّ)
xiphoid cartilage الغُضْروفُ الخِنْجَرِيّ (الرَّهابَة)
Y cartilage الغُضْروفُ بشَكْلِ Y
yellow cartilage (elastic cartilage) الغُضْروفُ الأَصْفَر (غُضْروفٌ مَرِن)

**cartilagines** [sing. cartilago] **غَضاريف** [ف: غُضْروف]
cartilagines alares minores TA الغَضاريفُ الجَناحِيَّةُ الصَّغيرَة
cartilagines falcatae الغضاريفُ المِنْجَلِيَّة (الغَضاريفُ الهِلالِيَّةُ لِمَفْصِلِ الرُّكْبَة)
cartilagines laryngealis TA غَضاريفُ الحَنْجَرَة
cartilagines nasales accessoriae TA غَضاريفُ الأَنْفِ الإضافِيَّة
cartilagines nasi TA غَضاريفُ الأَنْف
cartilagines sesamoideae nasi غَضاريفُ الأَنْفِ السِّمْسِمانِيَّة
cartilagines tracheales TA غَضاريفُ الرُّغامَى

**cartilaginiform** **غُضْروفِيُّ الشَّكْل**

**cartilaginous extremity of rib** **النِّهايَةُ الغُضْروفِيَّةُ للضِّلْع**

**cartilaginous joint** **مَفْصِلٌ غُضْروفِيّ**

**cartilaginous margin of acetabulum** (labrum acetabulare) **الحافَةُ الغُضْروفِيَّةُ للحُقّ** (شَفا الحُقّ)

**cartilago TA** [pl. cartilagines] **غُضْروف** [ج: غَضاريف]
cartilago alaris major TA الغُضْروفُ الجَناحِيُّ الكَبير
cartilago articularis TA غُضْروفٌ مَفْصِلِيّ
cartilago arytenoidea TA الغُضْروفُ الطِّرْجِهالِيّ
cartilago auriculae TA غُضْروفُ الأُذُن
cartilago corniculata [Santorini] الغُضْروفُ القُرَيْنِيّ (السَّانْتُورينِيُّ)
cartilago costalis TA غُضْروفٌ ضِلْعِيّ
cartilago cricoidea TA الغُضْروفُ الحِلْقِيّ
cartilago cuneiformis TA الغُضْروفُ الإسْفينِيّ
cartilago epiglottica TA غُضْروفُ لِسانِ المِزْمار
cartilago epiphysialis TA غُضْروفٌ مُشاشِيّ
cartilago meatus acustici TA غُضْروفُ صِماخِ السَّمْع
cartilago nasi lateralis TA الغُضْروفُ الوَحْشِيُّ للأَنْف
cartilago septi nasi TA غُضْروفُ الوَتيرَة
cartilago sesamoidea غُضْروفٌ سِمْسِمانِيّ
cartilago sesamoidea ligamenti vocalis TA الغُضْروفُ السِّمْسِمانِيُّ للحَبْلِ الصَّوتِي
cartilago thyroidea TA الغُضْروفُ الدَّرَقِيّ
cartilago triticea TA الغُضْروفُ القَمْحِيّ
cartilago tubae auditoriae TA غُضْروفُ النَّفيرِ السَّمْعِيّ
cartilago vomeronasalis TA الغُضْروفُ الميكَعِيُّ الأَنْفِيُّ

**caruncula TA** [pl. caruncula] **لُحَيمَة** [ج: لُحَيمات]
caruncula lacrimalis TA اللُّحَيمَةُ الدَّمْعِيَّة
caruncula sublingualis TA اللُّحَيمَةُ تَحْتَ اللِّسانِ

**carunculae** [sing. caruncula] **لُحَيمات** [ف: لُحَيمَة]

**carunculae hymenales TA** **لُحَيماتُ البَكارَة**

**carunculae myrtiformes** (carunculae hymenales) **اللُّحَيمات الآسِيَّةُ الشَّكْلِ** (لُحَيماتُ البَكارَة)

**caruncular** **لُحَيمِيّ**

**Casser's fontanelle** (fonticulus mastoideus) **يافوخُ كاسِيرْيو** (اليافوخُ الخُشّائِيّ)

**Casser's ligament** (ligamentum mallei laterale) **رِباطُ كاسير** (رِباطُ المِطْرَقَةِ الوَحْشِيّ)

**Casser's muscle** (ligamentum mallei anterius) **عَضَلَةُ كاسير** (الرِّباطُ الكَعْبِيُّ الأَمامِيّ)

**casserian fontanelle** (fonticulus mastoideus) **يافوخُ كاسِيرْيو** (اليافوخُ الخُشَّائِيّ)

**casserian ligament** (ligamentum mallei laterale) **رِباطُ كاسير** (رِباطُ المِطْرَقَةِ الوَحْشِيّ)

**casserian muscle** (ligamentum mallei anterius) **عَضَلَةُ كاسير** (الرِّباطُ الكَعْبِيُّ الأَمامِيّ)

**Casserio's fontanelle** (fonticulus mastoideus) **يافوخُ كاسِيرْيو** (اليافوخُ الخُشَّائِيّ)

**catabasial** **جُمْجُمَةٌ مُنْخَفِضَةُ القُوَيعِدَة**

**cauda** **ذَنَب**

cauda cerebelli (vermis cerebelli) ذَنَبُ المُخَيخ (دودَةُ المُخَيخ)

cauda epididymidis TA ذَنَبُ البَرْبَخ

cauda equina TA ذَنَبُ الفَرَس

cauda helicis TA ذَنَبُ حِتارِ الأُذُن



**cauda equina ذنب الفرس**

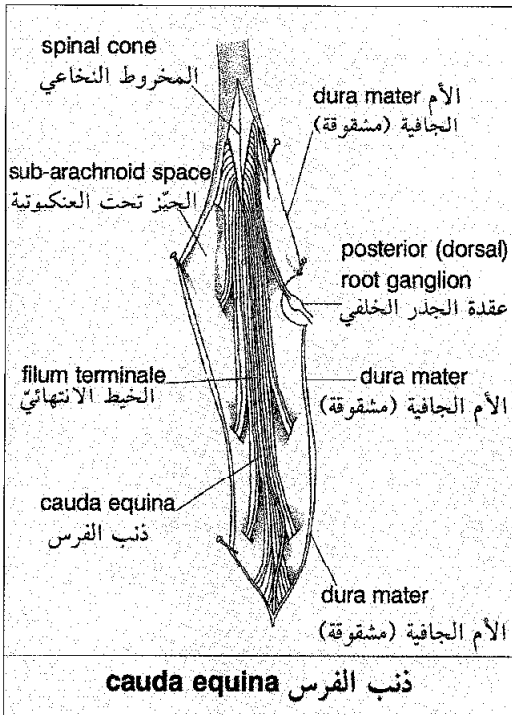

cauda lienis ذَنَبُ الطِّحال

cauda nuclei caudati TA ذَنَبُ النَّواةِ المُذَنَّبَة

cauda pancreatis TA ذَنَبُ البَنْكِرْياس

**caudad** **ذَنَبِيًّا** (باتِّجاهِ الذَّنَب)

**caudae** [sing. cauda] **أَذْناب** [ف: ذَنَب]

**caudal** **ذَنَبِيّ**

caudal appendage لَاحِقَةٌ ذَنَبانِيَّة (لِلعَمُودِ الفِقْرِيّ)

caudal artery (arteria sacralis mediana) الشِّرْيانُ الذَّنَبِيّ (الشِّرْيانُ العَجُزِيُّ النَّاصِف)

caudal colliculus الأُكَيمَةُ الذَّنَبِيَّة

caudal glomeruli (glomus coccygeum) الكُبَيباتُ الذَّنَبِيَّة (الكُبَّةُ العُصْعُصِيَّة)

caudal ligament of common integument (retinaculum caudale) الرِّباطُ الذَّنَبِيُّ الجِلْدِيّ (القَيْدُ الذَّنَبِيّ)

caudal vertebrae الفِقْرَةُ الذَّنَبِيَّة

**caudalis TA** **ذَنَبِيّ**

**caudalward** **مُتَّجِهٌ نَحْوَ الذَّنَب**

**caudate** **مُذَنَّب**

caudate eminence of liver (processus caudatus hepatis) البارِزَةُ المُذَنَّبَةُ للكَبِد (النَّاتِئُ المُذَنَّبِيُّ لِلكَبِد)

**caudate lobe of cerebrum** (insula) **الفَصُّ المُذَنَّبُ المُخِّيّ** (الجُزَيْرَة)

**caudate lobe of liver** **الفَصُّ المُذَنَّبُ الكَبِدِيّ**

**caudate nucleus** **النَّواةُ الذَّنَبِيَّة**

**caudate process** (processus caudatus hepatis) **النَّاتِئُ المُذَنَّبِيُّ للكَبِد**

**caudate vertebrae** (vertebrae coccygeae) **الفِقْراتُ الذَّنَبِيَّة** (الفِقراتُ العُصْعُصِيَّة)

**caudatolenticular** **مُذَنَّبِيٌّ عَدَسِيّ**

**caudatum** **النَّواةُ المُذَنَّبَة**

**caudex** **1. ذُنَيْب 2. ذُنَيْبات**

**caudocephalad** **ذَنَبِيًّا رَأْسِيًّا**

**caul** **سَلَى الرَّأْس**

**cava** [sing. cavum] **1. جَوْف** [ف: أَجْوَف] **2. الوَرِيدُ الأَجْوَفُ 3. أَجْوَاف** [ف: جَوْف]

**caval** متعلق **بالوريد الأجوَف**
caval fold الطَّيَّةُ الأجْوَفِيَّة
caval lymph nodes العُقَدُ اللِّمْفِيَّةُ الأجْوَفِيَّة
caval valve (valvula venae cavae inferioris) صِمَامٌ أجْوَفِيّ (صِمَامُ الوَرِيدِ الأجْوَفِ السُّفْلِيّ)
**cave** **كَهْف**
**caveola** **كُهَيف**
**caverna** [pl. cavernae] **كَهْف** [ج: كُهُوف]
**cavernae** [sing. caverna] **كُهوف** [ف: كَهْف]
cavernae corporis spongiosi TA كُهوفُ الجِسْمِ الإسْفَنْجِي
cavernae corporum cavernosorum penis TA كُهوفُ الجِسْمَيْنِ الكَهْفِيَّيْن للقَضيب
**cavernous** **كَهْفِيّ**
cavernous body of clitoris الجِسْمُ الكَهْفِيُّ للبَظْر
cavernous body of penis الجِسْمُ الكَهْفِيُّ للقَضيب
cavernous groove of sphenoid bone التَّلَمُ الكَهْفِيُّ للعَظْمِ الوَتَدِيّ
cavernous nerves of clitoris الأعْصابُ الكَهْفِيَّةُ البَظْرِيَّة
cavernous nerves of penis الأعْصابُ الكَهْفِيَّةُ القَضيبِيَّة
cavernous plexus الضَّفيرَةُ الكَهْفِيَّة
cavernous plexus of clitoris الضَّفيرَةُ الكَهْفِيَّةُ البَظْرِيَّة
cavernous plexus of conchae الضَّفيرَةُ الكَهْفِيَّةُ المَحارِيَّة
cavernous plexus of penis الضَّفيرَةُ الكَهْفِيَّةُ القَضيبِيَّة
cavernous sinus الجَيبُ الكَهْفِيّ
cavernous veins of penis الأوردَةُ الكَهْفِيَّةُ للقَضيب
**caverns** **كُهوف**
caverns of corpora cavernosa of penis كُهوفُ الجِسْمَيْنِ الكَهْفِيَّيْن للقَضيب
caverns of corpus spongiosum كُهوفُ الجِسْمِ الإسْفَنْجِي
**cavilla** (os sphenoidale) **الوَتَدِيُّ**
**cavitary** 1. **ذو أجْواف** 2. **جَوفِيّ** [حيوان]
**cavitas** [pl. cavitates] **جَوف** [ج: أجْواف]
cavitas abdominalis جَوفُ البَطْن
cavitas articularis TA جَوفُ المَفْصِل
cavitas conchae جَوفُ المَحارَة
cavitas coronalis TA جَوفُ التَّاج (السِّنِّيّ)
cavitas cranii TA جَوفُ القِحْف
cavitas dentis TA جَوفُ السِّن
cavitas epiduralis TA الجَوفُ فَوقَ الجَافِيَة
cavitas glenoidalis TA الجَوفُ الحُقَّانِيّ
cavitas infraglottica TA الجَوفُ تَحْتَ المِزْمارِ
cavitas laryngis TA جَوفُ الحَنْجَرَة
cavitas medullaris جَوفُ النِّقِي
cavitas nasi TA جَوفُ الأنْف
cavitas nasi osseum TA الجَوفُ العَظْمِيُّ للأنْف
cavitas oris TA جَوفُ الفَم
cavitas oris propria TA الجَوفُ المَخْصوصُ للفَم
cavitas pelvis TA جَوفُ الحَوض
cavitas pericardialis TA جَوفُ التَّامور
cavitas peritonealis TA جَوفُ الصِّفاق
cavitas pharyngis TA جَوفُ البُلْعوم
cavitas pleuralis TA جَوفُ الجَنْبَة
cavitas septi pellucidi TA جَوفُ الحاجِزِ الشَّفَّاف
cavitas thoracis TA جَوفُ الصَّدْر
cavitas tympanica TA الجَوفُ الطَّبْلِيّ
cavitas uteri TA جَوفُ الرَّحِم
**cavitates** [sing. cavitas] **أجْواف** [ف: جَوف]
**cavitation** 1. **تَكَهُّفٌ** 2. **جَوْف**
**cavity** 1. **جَوْف** 2. **تَجْويف**
cavity margin حافَةُ التَّجْويف
cavity of concha (cavum conchae) جَوفُ المَحارَة
cavity of pharynx جَوفُ البُلْعوم
cavity of septum pellucidum جَوفُ الحاجِزِ الشَّفَّاف
cavity of vagina جَوفُ المَهْبِل
cavity periphery مُحيطُ التَّجْويف
**cavum TA** [pl. cava] **جَوف** [ج: أجْواف]
cavum abdominis جَوفُ البَطْن
cavum arachnoideale الجَوفُ تَحْتَ العَنْكَبوتِيَّة

cavum articulare TA جَوفُ المَفْصِل
cavum conchalis TA جَوفُ المَحارَة
cavum douglasi (excavatio-rectouterina) جَوفُ دوغلاس (اللَّجَفُ المُسْتَقيمِيّ الرَّحِمِيّ)
cavum epidurale الجَوفُ فَوقَ الجافِيَة
cavum infraglotticum الجَوفُ تَحْتَ المِزْمارِ
cavum laryngis TA جَوفُ الحَنْجَرَة
cavum mediastinale anterius جَوفُ المَنْصِفِ الأَمامِيّ
cavum mediastinale posterius جَوفُ المَنْصِفِ الخَلْفِيّ
cavum medullare ossium TA جَوفُ النَّقْي
cavum nasi TA جَوفُ الأَنْف
cavum nasi osseum TA الجَوفُ العَظْمِيُّ للأَنْف
cavum oris TA جَوفُ الفَم
cavum oris externum (vestibulum oris) الجَوفُ الظَّاهِرُ للفَم (دِهْليزُ الفَم)
cavum oris proprium الجَوفُ المخصوصُ للفَم
cavum pectoris جَوفُ الصَّدْر
cavum pelvis TA جَوفُ الحَوض
cavum pericardii TA جَوفُ التَّامور
cavum peritonaei جَوفُ الصِّفاق
cavum pharyngis TA جَوفُ البُلْعوم
cavum pleurae TA جَوفُ الجَنْبَة
cavum rectoischiadicum TA (fossa ischiorectalis TA) الجَوْفُ الإِسْكِيُّ المُسْتَقِيْمِيّ (الحُفْرَةُ الإِسْكِيَّةُ المُسْتَقيمِيَّة)
cavum septi pellucidi TA جَوفُ الحاجِزِ الشَّفَّاف
cavum septi telencephali جَوفُ حاجِزِ الدِّماغِ الانْتِهائِي
cavum subarachnoideum TA الجَوفُ تَحْتَ العَنْكَبوتِيَّة
cavum subdurale الجَوفُ تَحْتَ الجافِيَة
cavum thoracis جَوفُ الصَّدْر
cavum trigeminale TA جَوفُ الثُّلاثِيِّ التَّوائِم
cavum tympani TA الجَوفُ الطَّبْلِيّ
cavum uteri TA جَوفُ الرَّحِم

**cecal** 1. مُغْلَقُ النِّهايَة 2. أَعْوَرِيّ

cecal appendage, cecal appendix (appendix vermiformis) الزَّائِدَةُ الأَعْوَرِيَّة (الزَّائِدَةُ الدُّودِيَّة)
cecal folds (plicae cecales) الطَّيَّاتُ الأَعْوَرِيَّة (الثَّنْياتُ الأَعْوَرِيَّة)
cecal haustra قُبَيباتُ الأَعْوَر
cecal sacculation (haustra coli) التَّكَيُّسُ الأَعْوَرِيّ (القُبَيباتُ القُولُونِيَّة)

**cecoappendicular artery** **الشِّرْيانُ الأَعْوَرِيُّ الزَّائِدِيّ**

**cecocolic** **أَعْوَرِيٌّ قولونِيّ**

**cecocolon** **الأَعْوَرُ القَوْلونِيّ**

**cecum TA** **الأَعْوَر**

cecum cupulare ductus cochlearis TA الأَعْوَرُ القُبَيْبِيُّ للقَناةِ القَوقَعِيَّة
cecum vestibulare ductus cochlearis TA الأَعْوَرُ الدِّهْليزِيُّ للقَناةِ القَوقَعِيَّة
mobile cecum أَعْوَرُ مُتَحَرِّك



cecum الأعور (مفتوحًا من الأمام)

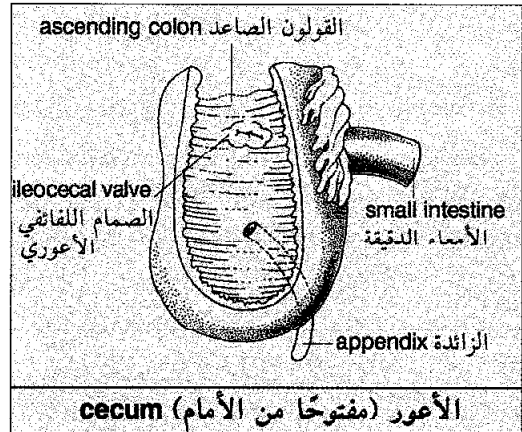

**cel-** سابقة بمعنى **الجَوف**

**celiac** **بَطْنِيّ**

celiac artery (truncus celiacus) الشِّرْيانُ البَطْنِيّ (الجِذْعُ البَطْنِيّ)
celiac ganglia العُقَدُ البَطْنِيَّة
celiac lymph nodes العُقَدُ اللِّمْفِيَّةُ البَطْنِيَّة
celiac nerves (rami coeliaci nervi vagi TA) الأَعْصابُ البَطْنِيَّةُ (الفُروعُ البَطْنِيَّةُ لِلعَصَبِ المُبْهَم)
celiac plexus (plexus celiacus) الضَّفيرَةُ البَطْنِيَّة

celiac trunk الجِذْعُ البَطْنِيّ
**celio-** سابقة بمعنى **البَطْن**
**cell network** (cytoreticulum) **الشَّبَكَةُ الخَلَوِيَّة**
**cella TA** [pl. cellae], **cellula, cell** **خَلِيَّة** [ج: خلايا]
**cellae TA, cellulae, cells** **خلايا** [ف: خَلِيَّة]
cellulae ethmoidales TA الخَلايا الغِرْبالِيَّة
cellulae mastoideae TA الخَلايا الخُشَّائِيَّة
**cellulae TA** [sing. cellula] **خَلايا** [ف: خَلِيَّة]
cellulae pneumaticae tubae auditivae TA الخَلايا الهَوائِيَّةُ للنَّفير السَّمْعِيّ
cellulae pneumaticae tubariae الخَلايا الهَوائِيَّةُ للنَّفير
cellulae tympanicae TA الخَلايا الطَّبْلِيَّة
**cellular** **خَلَوِيّ**
cellular cartilage غُضْروفٌ خَلَوِيّ
cellular cementum TA مِلاَطٌ خَلَوِيّ
**celom** (coelom) **الجَوفُ العامّ**
**celomic** متعلق **بالجَوفِ العام**
**cement, cementum TA** **مِلاَط**
cement substance مادَّةٌ مِلاَطِيَّة
**cemental** **مِلاَطِيّ**
cemental gingiva اللِّثَةُ المِلاَطِيَّة
**cementing substance** **مادَّةٌ مِلاَطِيَّة**
**cementodentinal junction** **مَوصِلٌ مِلاَطِيٌّ عاجِيّ**
**cementoenamel junction** **مَوصِلٌ مِلاَطِيٌّ مينائِيّ**
**cenemial** متعلق **بحَرْفِ الظُّنْبوب**
**center** **مَرْكَز**
center of ridge مَرْكَزُ الحَرْف (السِّنْخِيّ)
center of chondrification مَرْكَزُ التَّغَضْرُف
**centra TA** [sing. centrum] **مَراكِز** [ف: مَرْكَز]
**centrad** 1. **سَنْتْراد** (قِياسُ انْحِرافِ الزَّوايا) 2. **مُتَّجِهٌ نَحْوَ المَرْكَز**
**central, centralis TA** **مَرْكَزِيّ**
central arteries of spleen شَرايينُ الطِّحالِ المَرْكَزِيَّة
central artery of retina شِرْيانُ الشَّبَكِيَّةِ المَرْكَزِيّ
central bearing مَسْنَدٌ مَرْكَزِيّ [أسنان]
central canal of modiolus نَفَقُ عِمادِ القَوقَعَةِ المَرْكَزِيّ
central canal of spinal cord القَناةُ المَركَزِيَّةُ للنُّخاع
central canal of Stilling (canalis hyaloideus TA) النَّفَقُ المَرْكَزِيُّ بحسب ستِلنغ (نَفَقُ الزُّجاجِيَّة) (يمر فيه شريان الزجاجية عند الجنين)
central canal of vitreous نَفَقُ الزُّجاجِيَّةِ المَرْكَزِيّ (يمر فيه شريان الزجاجية عند الجنين)
central channel قَناةٌ مَرْكَزِيَّة
central developmental groove التَّلَمُ النَّمائِيُّ المَرْكَزِيّ
central fissure (sulcus centralis cerebri) الشَّقُّ المَرْكَزِيّ (التَّلَمُ المَرْكَزِيُّ المُخِّي)
central fovea of retina النُّقْرَةُ المَرْكَزِيَّةُ للشَّبَكِيَّة
central gray substance المادَّةُ السِّنْجابِيَّةُ المَرْكَزِيَّة
central groove التَّلَمُ المَرْكَزِيّ
central incisor القاطِعَةُ المَرْكَزِيَّة (الثَّنِيَّة) [ج: الثَّنايا]
central ligament رِباطٌ مَرْكَزِيّ
central lobule of cerebellum الفُصَيصُ المَرْكَزِيُّ للمُخَيخ
central lymph nodes العُقَدُ اللِّمْفِيَّةُ المَرْكَزِيَّة
central nervous system الجِهازُ العَصَبِيُّ المَرْكَزِيّ
central neuron عَصَبونٌ مَرْكَزِيّ
central nucleus of thalamus النَّواةُ المِهادِيَّةُ المَرْكَزِيَّة
central receptors مُسْتَقْبِلاَتٌ مَرْكَزِيَّة
central speech area بَاحَةُ الكَلام المَرْكَزِيَّة
central sulcus of cerebrum التَّلَمُ المَرْكَزِيُّ للمُخّ
central tendon of diaphragm (centrum tendineum) الوَتَرُ المَرْكَزِيُّ للحِجاب
central tendon of perineum (centrum tendineum perinei) الوَتَرُ المَرْكَزِيُّ للعِجان
central tract of auditory nerve السَّبيلُ المَرْكَزِيُّ للعَصَبِ السَّمْعِيّ
central tract of cranial nerves السَّبيلُ المَرْكَزِيُّ للأَعْصابِ القِحْفِيَّة
central tract of thymus السَّبيلُ المَرْكَزِيُّ للتُّوتَة
central tract of trigeminal nerve السَّبيلُ المَرْكَزِيُّ للعَصَبِ الثُّلاَثِيِّ التَّوائِم
central vein الوَريدُ المَرْكَزِيّ
central vein of retina الوَريدُ المَرْكَزِيُّ للشَّبَكِيَّة

central vein of suprarenal gland الوَرِيدُ المَرْكَزِيُّ لغُدَّةِ الكُظْر

central veins of hepatic lobules (central veins of liver) الأوردَةُ المَرْكَزِيَّةُ للفُصَيصاتِ الكَبِدِيَّة (الأوردة المَرْكَزِيَّةُ للكَبِد)

**centraxonial** مَرْكَزِيُّ المِحْوار

**centrencephalic** متعلق بمَرْكَزِ الدِّماغ

**centrencephalic system** الجُمْلَةُ الدِّماغِيَّةُ المَرْكَزِيَّة

**centriciput** ذُؤابَة (وسط هامة الرأس)

**centriol** مُرَيْكِز

**centrilobular** متعلق بمَرْكَزِ الفُصَيص

**centrostatic** متعلق بمَرْكَزِ الحَرَكَة

**centrum** مَرْكَز

centrum ossificationis مَرْكَزُ التَّعَظُّم

centrum semiovale المَرْكَزُ البَيضاوِيّ

centrum tendineum TA المَرْكَزُ الوَتَرِيّ (للحجاب)

centrum tendineum perinei TA المَرْكَزُ الوَتَرِيُّ للعِجان

**cephalad** رَأْسِيًّا (باتجاه الرأس)

**cephalic** رَأْسِيّ

cephalic angles زَوايا الرَّأْس

cephalic artery (arteria carotis communis) الشِّرْيانُ الرَّأْسِيّ (الشِّرْيانُ السُّباتِيُّ الأَصْلِيّ)

cephalic index مَنْسَبٌ رَأْسِيّ

cephalic pole القُطْبُ الرَّأْسِيّ

cephalic triangle المُثَلَّثُ الرَّأْسِيّ

cephalic vein الوَرِيدُ الكافِلِيّ؛ القيفال

**cephalo-orbital** رَأْسِيٌّ حَجاجِيّ

cephalo-orbital index المَنْسَبُ الرَّأْسِيُّ الحَجاجِيّ

cephalo-orbitonasal رَأْسِيٌّ حَجاجِيٌّ أَنْفِيّ

**cephalocaudad** 1. مِنَ الرَّأْسِ للذَّنَب 2. رَأْسِيًّا ذَنَبِيًّا (بالاتجاهين)

**cephalofacial** رَأْسِيٌّ وَجْهِيّ

**cephalogram** صورَةُ قِياساتِ الرَّأْسِ

**cephalomedullary angle** الزَّاوِيَةُ الدِّماغِيَّةُ البَصَلِيَّة

**cephalometer** مِقْياسُ الرَّأْس

**cephalometric angle** زاوِيَةُ القِياساتِ الرَّأْسِيَّة

**cephalometric tracing** مُرْتَسَمُ قِياساتِ الرَّأْس

**cephalometrics** قِياسَاتُ الرَّأْس

**cephalopelvic** رَأْسِيٌّ حَوضِيّ

**cephalopharyngeus** (musculus constrictor pharyngis superior) الرَّأْسِيَّةُ البُلْعومِيَّة (العَضَلَةُ المُضَيِّقَةُ العُلْوِيَّةُ لِلبُلْعوم)

**cephalorhachidian** رَأْسِيٌّ سيسائِيّ

**cephalorhachidian index** المَنْسَبُ الدِّماغِيُّ النُّخاعِيّ

**cephalospinal index** المَنْسَبُ الرَّأْسِيُّ السِّيسائِي

**cephalostyle** الإِبْرَةُ الرَّأْسِيَّة (النِّهايَةُ الأَساسِيَّةُ لِلحَبْلِ الظَّهْرِي)

**cephalothoracic** رَأْسِيٌّ صَدْرِيّ

**ceratocricoid** قَرْنِيٌّ حَلَقِيّ (متعلق بالقرن الخلفي الغضروف الدرقي وبالغضروف الحلقي)

ceratocricoid muscle العَضَلَةُ القَرْنِيَّةُ الحَلَقِيَّة

**ceratocricoideus** القَرْنِيَّةُ الحَلَقِيَّة (عَضَلَة)

**ceratoglossus** قَرْنِيٌّ لِسانِيّ (قسم من عضلة)

**ceratohyal** قَرْنِيٌّ لامِيّ (قسم من عضلة)

**ceratopharyngeal muscle** (pars ceratopharyngea musculi constrictoris pharyngis medii) العَضَلَةُ القَرْنِيَّةُ البُلْعومِيَّة (الجُزْءُ القَرْنِيُّ البُلْعومِيُّ لِلعَضَلَةِ البُلْعُومِيَّةِ المُضَيِّقَةِ الوُسْطى)

**ceratopharyngeus** القَرْنِيَّةُ البُلْعومِيَّة (عَضَلَة)

**cerebella** [sing. cerebellum] مُخَيخات [ف: مُخَيخ]

**cerebellar** مُخَيخِيّ

cerebellar artery الشِّرْيانُ المُخَيخِيّ

cerebellar cortex القِشْرَةُ المُخَيخِيَّة

cerebellar hemisphere نِصْفُ الكُرَةِ المُخَيخِيَّة

cerebellar plate الصَّفيحَةُ المُخَيخِيَّة

cerebellar stalk سُوَيقَةُ المُخَيخ

cerebellar veins superior الأَوردَةُ المُخَيخِيَّةُ العُلْوِيَّة

**cerebelli-** سابقة بمعنى **المُخَيْخ**

**cerebellifugal** صادِرٌ مِنَ المُخَيخ؛ مُبْتَعِدٌ عن المُخَيْخ

**cerebellipetal** وارِدٌ للمُخَيخ؛ مُتَّجِهٌ نَحْوَ المُخَيْخ

**cerebello-** سابقة بمعنى **المُخَيْخ**

**cerebello-olivary** مُخَيخِيٌّ زَيتونِيّ

**cerebellobulbar tract** السَّبيلُ المُخَيخِيُّ البَصَلِيّ

**cerebellofugal** صادِرٌ مِنَ المُخَيخ؛ مُبْتَعِدٌ عن المُخَيْخ

**cerebellomedullary** مُخَيخِيٌّ نُخاعِيّ

cerebellomedullary cistern الصِّهْرِيجُ المُخَيخِيُّ البَصَلِيّ

**cerebellopontile** مُخَيخِيٌّ جِسْرِيّ

cerebellopontile angle الزَّاوِيَةُ المُخَيخِيَّةُ الجِسْرِيَّة

cerebellopontile recess الرَّدْبُ المُخَيخِيُّ الجِسْرِيّ

**cerebellopontine** مُخَيخِيٌّ جِسْرِيّ

**cerebelloreticular tract** السَّبيلُ المُخَيخِيُّ الشَّبَكِيّ

**cerebellorubral** مُخَيخِيٌّ حَمْراوِيّ

cerebellorubral pathway, cerebellorubral tract السَّبيلُ المُخَيخِيُّ الحَمْراوِيّ

cerebellorubral system الجُمْلَةُ المُخَيخِيَّةُ الحَمْراوِيَّة (السَّبيلُ المُخَيخِيُّ الحَمْراوِيّ)

**cerebellorubrospinal** مُخَيخِيٌّ حَمْراوِيٌّ نُخاعِيّ

cerebellorubrospinal system الجُمْلَةُ المُخَيخِيَّةُ الحَمْراوِيَّةُ النُّخاعِيَّةُ (السَّبيلُ المُخَيخِيُّ الحَمْراوِيُّ النُّخاعِيّ)

cerebellorubrospinal tract السَّبيلُ المُخَيخِيُّ الحَمْراوِيُّ النُّخاعِيّ

**cerebellospinal** مُخَيخِيٌّ نُخاعِيّ

cerebellospinal fasciculus (tractus spinocerebellaris posterior) الحُزْمَةُ المُخَيخِيَّةُ النُّخاعِيَّة (السَّبيلُ النُّخاعِيُّ المُخَيخِيُّ الخَلْفِيّ)

cerebellospinal tract السَّبيلُ المُخَيخِيُّ النُّخاعِيّ

**cerebellotegmental tracts of bulb** السُّبُلُ المُخَيخِيَّةُ السَّقيفِيَّةُ للبَصَلَة

**cerebellothalamic** مُخَيخِيٌّ مِهادِيّ

cerebellothalamic tract السَّبيلُ المُخَيخِيُّ المِهادِيّ

**cerebellovestibular** مُخَيخِيٌّ دِهْليزِيّ

cerebellovestibular tract السَّبيلُ المُخَيخِيُّ الدِّهْليزِيّ

**cerebellum TA** [pl. cerebella] **المُخَيخ** [ج: مُخَيخات]

**cerebr-** 1. سابقة بمعنى **المُخّ** (نصفا الكرة المخية) 2. سابقة بمعنى: **الدِّماغ** (مجموع المخ والمخيخ والبصلة)




**cerebellum and its relationship المخيخ وعلاقاته**

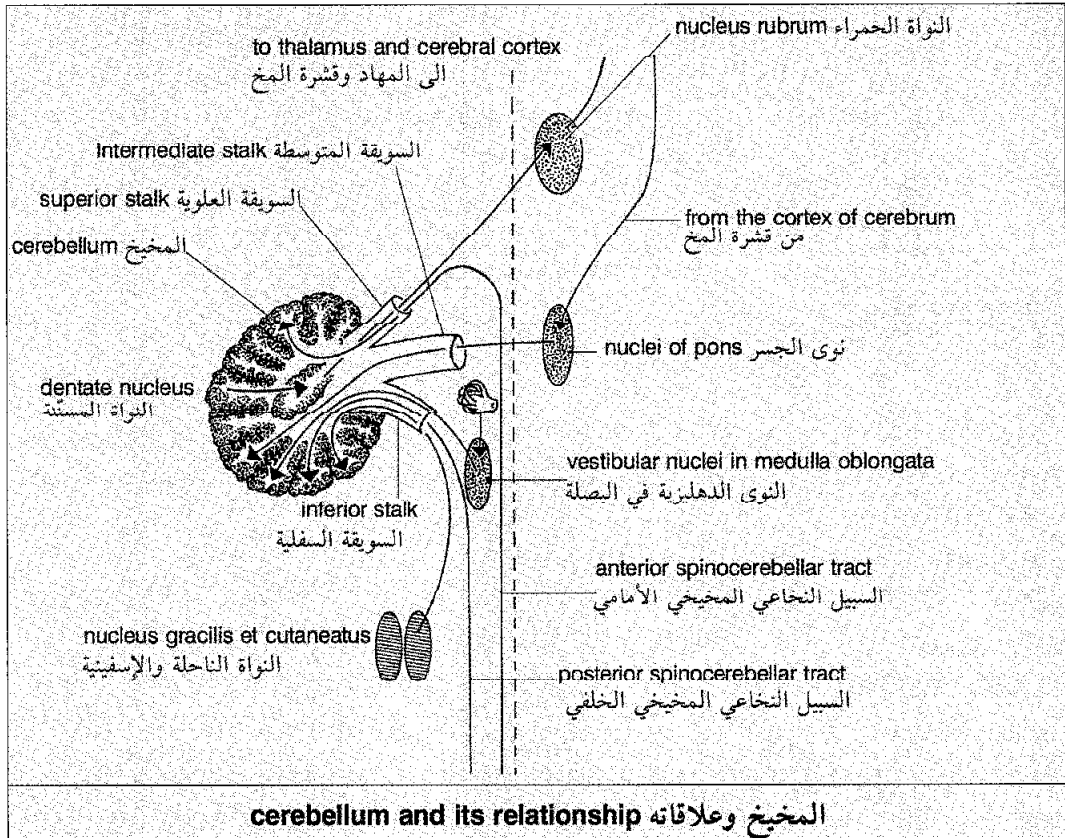

**cerebra** [sing. cerebrum] 1. أَمْخاخ [ف: مُخّ] 2. أدمغة [ف: دماغ]

**cerebral** 1. مُخِّيّ (نصفا كُرَتَيْ المخ) 2. دِماغِيّ (المخ والمخيخ والجذع)

cerebral aqueduct المَسالُ الدِّماغيّ

cerebral artery الشِّرْيانُ المُخِّيّ

cerebral cortex قِشْرَةُ المُخ

cerebral crests of cranial bone الأَعْرافُ المُخِّيَّةُ للقِحْف

cerebral fissures (sulci cerebri) الشُّقوقُ المُخِّيَّة (الأَتْلامُ المُخِيَّة)

cerebral groove التَّلَمُ المُخِّيّ

cerebral hemisphere نِصْفُ الكُرَةِ المُخِّيَّة

cerebral index المَنْسَبُ الدِّمَاغِيّ

cerebral lacunae جَوْباتُ الدِّمَاغ

cerebral layer الطَّبَقَةُ المُخِّيَّة

cerebral layer of retina (pars nervosa retinae) الطَّبَقَةُ المُخِّيَّةُ للشَّبَكِيَّة (الجُزْءُ العَصَبِيُّ للشَّبَكِيَّة)

cerebral nerves (cranial nerves) الأَعْصَابُ الدِّمَاغِيَّة (الأَعْصابُ القِحْفِيَّة)

cerebral peduncle 1. سُوَيقَةٌ دِماغِيَّة 2. السُّوَيقَةُ المُخِّيَّة

cerebral ridges of cranial bones الحُروفُ الدِّماغِيَّةُ للعِظامِ القِحْفِيَّة

cerebral stratum of retina الطَّبَقَةُ المُخِّيَّةُ للشَّبَكِيَّة

cerebral trigone (fornix cerebri) مُثَلَّثُ المُخّ (القَبْوُ المُخِّي)

cerebral vein وَرِيدٌ مُخِّيّ

cerebral ventricle البُطَينُ المُخِّيّ

**cerebriform** دِماغِيّ الشَّكْل

**cerebrifugal** 1. صادِرٌ مِنَ المُخ 2. صادِرٌ مِنَ الدِّمَاغ

**cerebripetal** 1. وارِدٌ للمُخ 2. وارِدٌ للدِّمَاغ

**cerebro-** 1. سابقة بمعنى المُخّ 2. الدِّمَاغ

**cerebro-ocular** دِمَاغِيٌّ عَيْنِيّ

**cerebrocerebellar** مُخِّيٌّ مُخَيخِيّ

**cerebromacular** دِمَاغِيٌّ بُقْعِيّ

**cerebromedullary** (cerebrospinal) دِمَاغِيٌّ نُخاعِيّ

**cerebromeningeal** دِمَاغِيٌّ سِحائِيّ

**cerebropontile, cerebropontine** مُخِّيٌّ جِسْرِيّ

**cerebrorachidian** (cerebrospinal) دِمَاغِيّ نُخاعِيّ

**cerebroretinal** مُخِّيٌّ شَبَكِيّ

**cerebrospinal** دِمَاغِيٌّ نُخاعِيّ

cerebrospinal canal القَناةُ الدِّماغِيَّةُ النُّخاعِيَّة

cerebrospinal ganglia العُقَدُ المُخِّيَّةُ النُّخاعِيَّة

cerebrospinal index المَنْسَبُ الدِّمَاغِيُّ النُّخاعِيّ؛ مَنْسِبُ السَّائِلِ النُّخَاعِيّ

cerebrospinal system الجِهازُ المُخِّيُّ النَّخاعِيّ




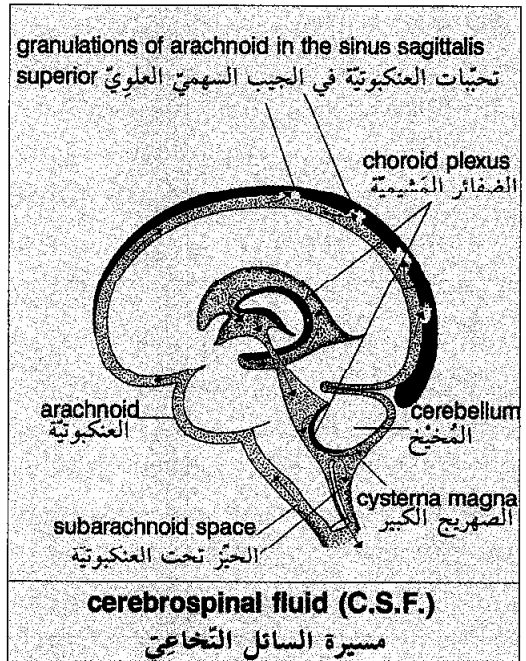

cerebrospinal fluid (C.S.F.)
مسيرة السائل النّخاعيّ

**cerebrotendinous** 1. دِمَاغِيٌّ وَتَرِيّ 2. مُخِّيٌّ وَتَرِيّ

**cerebrovascular** 1. مُخِّيٌّ وِعائِيّ 2. دِمَاغِيٌّ وِعَائِيّ

**ceroplasty** صُنْعُ النَّماذِجِ التَّشْرِيحِيَّةِ الشَّمْعِيَّة

**cervic uteri artery** شِرْيانُ عُنُقِ الرَّحِم

**cervical, cervicalis TA** عُنُقِيّ؛ رَقَبِيّ

cervical artery شِرْيانٌ رَقَبِيّ

cervical canal قَناةٌ عُنُقِيَّة

cervical canal of uterus قَناةُ عُنُقِ الرَّحِم

cervical cleft فَلْحٌ عُنُقِيّ

cervical colliculus of female urethra of Barkow (crista urethralis femininae) الأُكَيْمَةُ العُنُقِيَّةُ لإِحْلِيْلِ

الأُنْثى بحسب بَاركوف (عُرْفُ الإحْليلِ الأُنْثوي)

cervical curvature إنْحِناءٌ رَقَبِيّ

cervical diverticulum رَتْجٌ رَقَبِيّ

cervical duct القَناةُ الرَّقَبِيَّة

cervical enlargement (intumescentia cervicalis TA) الانْتِباجُ الرَّقَبِيّ (في النخاع الرقبي)

cervical fascia اللِّفافَةُ الرَّقَبِيَّة

cervical ganglion of uterus عُقْدَةُ عُنُقِ الرَّحِم

cervical ligament of sinus tarsi الرِّباطُ العُنُقِيُّ للجَيبِ الكاحِلِيّ

cervical loop العُرْوَةُ الرَّقَبِيَّة

cervical nerves الأَعْصابُ الرَّقَبِيَّة

cervical plexus الضَّفيرَةُ الرَّقَبِيَّة

cervical rib (costa cervicalis) ضِلْعٌ رَقَبِيَّة

cervical trachea الرُّغامَى الرَّقَبِيَّة

cervical triangles المُثَلَّثاتُ الرَّقَبِيَّة

cervical tubercles الحُدَيبَتانِ الرَّقَبِيَّتان

cervical tunnels الأَنْفاقُ الرَّقَبِيَّة

cervical veins transverse الأَوردَةُ الرَّقَبِيَّةُ المُسْتَعْرِضَة

cervical vertebrae الفِقْراتُ الرَّقَبِيَّة

cervical zone مِنْطَقَةٌ عُنُقِيَّة [أسنان]

**cervicalis TA** 1. عُنُقِيّ 2. رَقَبِيّ

**cervices** [sing. cervix] 1. أَعْناق [ف: عُنُق] 2. رِقاب [ف: رَقَبَة]

**cervico-** 1. سابقة بمعنى **الرَّقَبَة** (الناحية التشريحية بين الرأس والجسد) 2. سابقة بمعنى **العُنُق** (1. جزء متضيق يصل بين جزئين من بنية تشريحية واحدة 2. الجزء الأمامي من الرقبة)

**cervico-occipital** رَقَبِيٌّ قَذالِيّ

**cervico-orbicular** رَقَبِيٌّ حَجاجِيّ

**cervicoaural, cervicoauricular** رَقَبِيٌّ أُذُنِيّ

**cervicoaxillary** رَقَبِيٌّ إبْطِيّ

**cervicobasilar ligament** (membrana tectoria) الرِّباطُ العُنُقِيُّ القاعِدِيّ (الغِشاءُ السَّقْفِيّ)

**cervicobrachial** رَقَبِيٌّ عَضُدِيّ

**cervicobrachialgia** أَلَمُ الرَّقَبَةِ والعَضُد

**cervicobregmatic diameter** القُطْرُ الرَّقَبِيُّ الهامِيّ

**cervicodorsal** رَقَبِيٌّ ظَهْرِيّ

**cervicofacial** رَقَبِيٌّ وَجْهِيّ

**cervicohumeral** رَقَبِيٌّ عَضُدِيّ

**cervicomedullary junction** المَوصِلُ الرَّقَبِيُّ البَصَلِيّ

**cervicomuscular** متعلق بعَضَلاتِ الرَّقَبَة

**cervicoscapular** رَقَبِيٌّ كَتِفِيّ

**cervicothoracic** رَقَبِيٌّ صَدْرِيّ

**cervicouterine** عُنُقِيٌّ رَحِمِيّ (متعلق بالرَّحِمِ وعنقه)

**cervicovaginal** عُنُقِيٌّ مَهْبِلِيّ

cervicovaginal arteries الشَّرايينُ العُنُقِيَّةُ المَهْبِلِيَّة

**cervicovesical** عُنُقِيٌّ مَثانِيّ

**cervix TA** [pl. cervices] عُنُق [ج: أعناق]

cervix cornus dorsalis medullae spinalis TA عُنُقُ القَرْنِ الظَّهْرانِيِّ للنُّخاع

cervix dentis TA عُنُقُ السِّن

cervix glandis (collum glandis penis) عُنُقُ الحَشَفَة

cervix mallei (collum mallei) عُنُقُ المِطْرَقَة

cervix uteri عُنُقُ الرَّحِم

cervix vesicae TA عُنُقُ المَثانَة

**chamaecephaly** فَطَحُ الرَّأس (الفَطَحُ: عِرَضُ الرَّأسِ)

**chamaeprosopic** أَفْطَحُ الوَجْه

**chamaeprosopy** فَطَحُ الوَجْه

**chamber** غُرْفَة

chambers of eye غُرَفُ العَين

chambers of the heart غُرَفُ القَلْب

**chasma** 1. فُتْحَة 2. تَثاؤب

**chasmus** فُتْحَة

**Chassaignac's axillary muscle** عَضَلَةُ شاسينياك الإبْطِيَّة

**Chassaignac's tubercle** حُدَيبَةُ شاسينياك (الحُدَيبَةُ الأَمامِيَّةُ للفِقْرَةِ الرَّقَبِيَّةِ السّادِسَة)

**Chaussier's areola** هالَةُ شُوسييه (ارتشاح حول البثرة)

**Chaussier's line** خَطُّ شوسْييه

**check** فَحْص

check ligaments of axis (ligamenta alaria) أَرْبِطَةُ فَحْصِ المِحْوَر (الأَرْبِطَةُ الجَناحِيَّة)

**cheek** الخَدّ؛ الوَجْنَة

cheek bone (os zygomaticum TA) عَظْمُ الخَدّ (العَظْمُ الوَجْنِيّ)

cheek muscle (musculus buccinator) عَضَلَةُ الخَدّ (العَضَلَةُ المُبَوِّقة)

**cheilion** صامِغ (زاوِيَةُ الفَم)

**cheilo-** سابقة بمعنى **الشَّفَة**

**cheiro-** سابقة بمعنى **اليَد**

**cheirokinesthetic center** مَرْكَزُ حَرَكاتِ الكِتابَة

**chelidon** (fossa cubitalis) الحُفْرَةُ المِرْفَقِيَّة

**chest(fossa cubitalis)** صَدْر




**the chest** (longitudinal section)
مقطع طولي في الصدر




**the chest** (horizontal section)
مقطع أفقي في الصدر

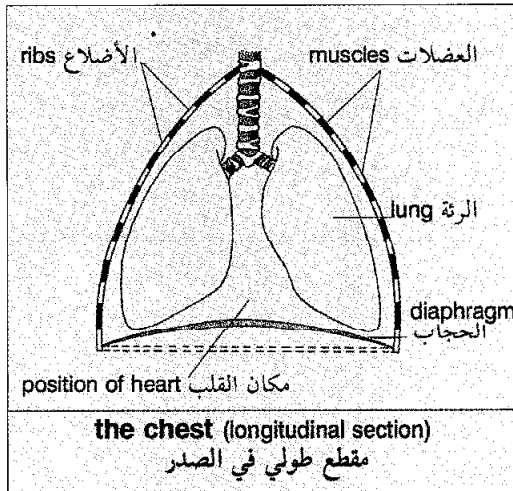

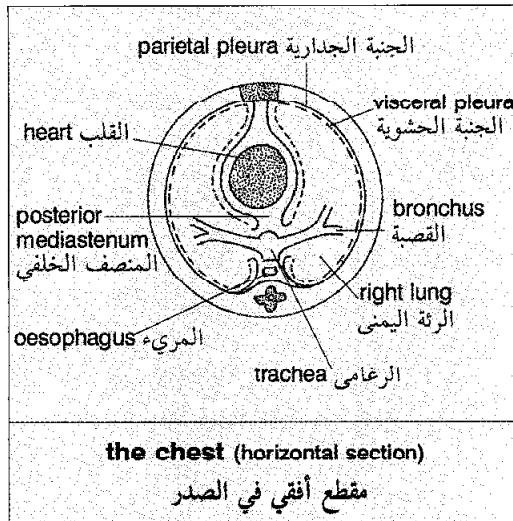

**Chiari's network** (posterior internodal tract) شَبَكَةُ خياري (في القلب) (السَّبِيلُ الخَلْفِيُّ بَينَ العُقَد)

**Chiari's reticulum** شَبَكَةُ خيارِي (في الأذين الأيمن)

**chiasm, chiasma TA** [pl. chiasmatar] تَصالُبَة [ج: تَصَلُبات]

chiasm of digits of hand تَصالُبَةُ أَصابِعِ اليَد

chiasma opticum TA التَّصالُبَةُ البَصَرِيَّة

chiasma tendinum digitorum manus TA التَّصالُبَةُ الوَتَرِيَّةُ الأُصْبَعِيَّة

**chiasmal** تصالُبِيّ

**chiasmata** [sing. chiasma] تَصالُبات [ف: تَصالُبَة]

**chiasmatic** تَصالُبِيّ

chiasmatic cistern صِهْرِيجُ التَّصالُبَة

chiasmatic groove (sulcus prechiasmaticus) التَّلَمُ التَّصالُبِيّ (التَّلَمُ أمامَ التَّصالُبَة)

**chiasmatypy** (crossing over) التَّعابُر

**chiasmic** تَصالُبِيّ

**chickenpox** حُماق



**chickenpox** حُماق

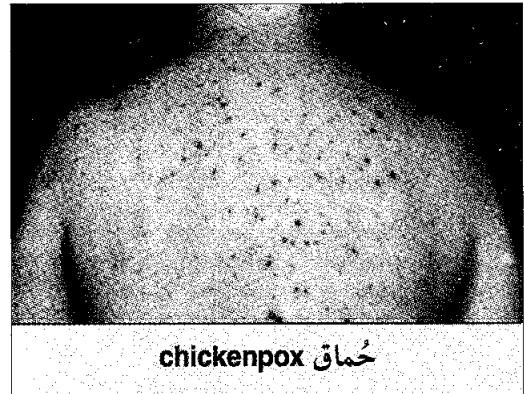

**chief** رَئِيسِيّ

chief fibers أَلْيافٌ رَئِيسِيَّة (الأَلْيافُ الهَدَبِيَّةُ العَدَسِيَّة)

chief piece القِطْعَةُ الرَّئِيسِيَّة

**Chiene's lines** خُطُوطُ شيين

**Chievitz layer** طَبَقَةُ شيفيتز (في القرص البصري)

**chil-, chilo-** سابقة بمعنى **الشَّفَة**

**chin** ذَقَن

**choana** [pl. choanae] مَنْعَر [ث: مَنْعَران]

**choanae TA** المَنْعَران [ف: مَنْعَر]

choanae osseae TA المَنْعَرانِ العَظْمِيّان

**choanal** مَنْخَرِيّ

**choanoid** قِمْعِيُّ الشَّكْل

**cholane nucleus** نَواةُ الكولان [كيمياء]

**cholangiolar** متعلق بالقُنَيّاتِ الصَّفْراوِيَّة

**cholangiole** قُنَيَّةٌ صَفْراوِيَّة

**cholecyst, cholecystis** المَرارَة

**cholecystenteric** مَرارِيٌّ مِعَوِيّ

**cholecystic** مَرارِيّ

**cholecystocolonic** مَرارِيٌّ قولونِيّ

**cholecystocutaneous** مَرارِيٌّ جِلْدِيّ

**cholecystoduodenocolic** مَرارِيٌّ اِثْناعَشَرِيٌّ قولونِيّ

cholecystoduodenocolic fold الطَّيَّةُ المَرارِيَّةُ الاِثْناعَشَرِيَّةُ القَوْلُونِيَّة

**cholecystogastric** مَرارِيٌّ مَعِدِيّ

**cholecystointestinal** مَرارِيٌّ مِعَوِيّ

**choledochal** متعلق بقَناةِ الصَّفْراء

choledochal sphincter مَصَرَّةُ قَناةِ الصَّفْراء

**choledocho-** سابقة بمعنى قَناةُ الصَّفْرَاء

**choledochous duct, choledochus** (ductus choledochus) قَناةُ الصَّفْراء

**chondr-** سابقة بمعنى الغُضْروف

**chondral** غُضْروفِيّ

**chondri-** سابقة بمعنى الغُضْروف

**chondric** غُضْروفِيّ

**chondrocostal** غُضْروفِيٌّ ضِلْعِيّ

**chondrocranium** القِحْفُ الغُضْروفِيّ

**chondroglossus muscle** العَضَلَةُ الغُضْروفِيَّةُ اللِّسانِيَّة

**chondroglossus TA** العَضَلَةُ اللّامِيَّةُ اللِّسانِيَّة

**chondrography** تَوصيفُ الغَضاريف

**chondropharyngeal** غُضْروفِيٌّ بُلْعومِيّ

chondropharyngeal muscle (pars chondropharyngea constrictoris pharyngis medii) العَضَلَةُ الغُضْروفِيَّةُ البُلْعومِيَّة (الجُزْءُ الغُضْروفِيُّ البُلْعومِيُّ لِلعَضَلَةِ المُتَوَسِّطَةِ المُضَيِّقَة)

**chondrophyte** نابِتَةٌ غُضْروفِيَّة

**chondroseptum** الوَتيرَةُ الغُضْروفِيَّة (في الأَنف)

**chondroskeleton** هَيكَلٌ غُضْروفِيّ

**chondrosternal** غُضْروفِيٌّ قَصِّيّ

**chondrosternal articulation** المَفْصِلُ القَصِّيُّ الضِّلْعِيّ

**chondroxiphoid** غُضْروفِيٌّ رَهابِيّ

chondroxiphoid ligament الرِّباطُ الضِّلْعِيُّ الرَّهابِيّ

**Chopart's articulation** (articulatio tarsi transversa TA) مَفْصِلُ شوبار (مَفْصِلُ الرُّصْغِ المُسْتَعْرِض)

**chord, chorda** حَبْل

chorda gubernaculum حَبْلُ رَسَنِ الخُصْيَة

chorda magna (tendo calcaneus) العُرْقوب

chorda obliqua membranae interosseae antebrachii TA الحَبْلُ الغِشائِيُّ المائِلُ بَينَ عَظْمَي السّاعِد

chorda spermatica الحَبْلُ المَنَوِيّ

chorda spinalis الحَبْلُ النُّخاعِيّ (النُّخاع)

chorda tympani TA حَبْلُ الطَّبْل

chorda tympani nerve عَصَبُ حَبْلِ الطَّبْل

chorda umbilicalis الحَبْلُ السُّرِّيّ (السُّرَر)

chorda vocalis (ligamentum vocale) الحَبْلُ الصَّوتِيّ (الرِّباطُ الصَّوتِيّ)

**chordae** حِبال

chordae tendineae cordis TA الحِبالُ الوَتَرِيَّةُ القَلْبِيَّة

chordae Willisii حِبالُ ويليس (ترابيقٌ تمتد عرضيًا في الجافية عبر الزاوية السفلية للجيب الناصف العلوي)

**chordal** حَبْلِيّ

**chordo-** سابقة بمعنى الحَبْل

**chordoid** شَبيهُ الحَبْل

**chordomesodermal mantle** القِشْرَةُ الحَبْلِيَّةُ الأَديمِيَّةُ المُتَوَسِّطَة

**chordoskeleton** الهَيكَلُ الحَبْلِيّ

**chorio-** 1. مَشيمائِيّ (نسبةً للمَشيماء *chorion* في المُضْغَة) 2. مَشيمَوِيّ (نسبةً للمَشيميَّة *choroid* في العين أو الدماغ) 3. مَشيمِيّ (نسبةً للمَشيمَة *placenta* في الجنين)

**chorioallantoic membrane** الغِشاءُ السِّقائِيُّ المَشيمائِي

**choriocapillary layer** (lamina choroidocapillaris) الطَّبَقَةُ المَشيمَوِيَّةُ الشُّعَيرِيَّة (الصَّفيحَةُ المَشيمَوِيَّةُ الشُّعَيرِيَّة)

**chorion** المَشيماء (في المُضْغَة)

**chorionic villus** **زُغابةٌ مَشِيْمائِيَّة**

**choroid** **المَشيمِيَّة** (في العين أو الدماغ)

choroid fissure شَقُّ المَشيمِيَّة

choroid plexus الضَّفيرَةُ المَشِيْمَوِيَّة

choroid plexus of fourth ventricle الضَّفيرَةُ المَشِيْمَوِيَّةُ للبُطَينِ الرَّابع

choroid plexus of lateral ventricle الضَّفيرَةُ المَشِيْمَوِيَّةُ للبُطَينِ الجانِبِيّ

choroid plexus of third ventricle الضَّفيرَةُ المَشِيْمَوِيَّةُ للبُطَينِ الثّالِث

choroid vein الوَرِيدُ المَشِيْمَوِيّ

**choroidal** **مَشيمَوِيّ** (نسبة للمشيمية *choroid* في العين والدماغ)

**choroidea TA** **المَشيمِيَّة** (في العين أو الدماغ)

**chromatic** **كروماتينِيّ**

chromatic membrane الغِشاءُ الكروماتينِيّ

**chromatin network** **شَبَكَةٌ كروماتينِيَّة**

**chromosome** **صِبْغِيّ**

**chyl-, chylo-** سابقة بمعنى **الكَيْلُوْس**

**chylaqueous** **كَيلوسِيٌّ مائِيّ**

**chyle** **الكَيلوس**

chyle bladder, chyle cistern (cisterna chyli TA) صِهْرِيجُ الكَيلوس

chyle spaces الأَحْيازُ الكَيلوسيَّة

**chyli-** سابقة بمعنى **الكَيْلُوْس**

**chyliferous** **ناقِلٌ للكَيلوس**

chyliferous vessels الأَوعِيَةُ النَّاقِلَةُ للكَيْلوس

**chylophoric** **ناقِلُ الكَيلوس**

**chylus TA** **الكَيلوس**

**cicatricial horn** **قَرْنٌ نَدْبِيّ**

**cilia** [sing. cilium] **أَهْداب** [ف: هَدَب]

**ciliaris** **1. هَدَبِيٌّ 2. العَضَلَةُ الهَدَبِيَّة**

**ciliary** **هَدَبِيّ**

ciliary apparatus (corpus ciliare) الجِهازُ الهَدَبِيّ (الجِسْمُ الهَدَبِيّ)

ciliary body الجِسْمُ الهَدَبِيّ

ciliary canals (spatia anguli iridocornealis TA) الأَقْنِيَةُ الهَدَبِيَّة (أَحْيازُ الزَّاوِيَةِ القُزَحِيَّةِ القَرْنِيَّة)

ciliary cartilages الغَضاريفُ الهَدَبِيَّة

ciliary crown (corona ciliaris) تاجٌ هَدَبِيّ (الإِكْليلُ الهَدَبِيّ)

ciliary folds الطَّيَّاتُ الهَدَبِيَّة

ciliary ganglionic plexus ضَفيرَةُ العُقْدَةِ الهَدَبِيَّة

ciliary margin of iris الحافَةُ الهَدَبِيَّةُ للقُزَحِيَّة

ciliary muscle العَضَلَةُ الهَدَبِيَّة

ciliary processes النَّواتِئُ الهَدَبِيَّة

ciliary region النَّاحِيَةُ الهَدَبِيَّة

ciliary ring of iris الحَلَقَةُ الهَدَبِيَّةُ للقُزَحِيَّة

ciliary veins الأَوردَةُ الهَدَبِيَّة

ciliary zone المِنْطَقَةُ الهَدَبِيَّة

ciliary zonule النُّطَيقَةُ الهَدَبِيَّة

**ciliastatic** **موقِفُ الأَهْداب**

**ciliate** **1. هَدَبِيّ 2. مُهَدَّب**

**cilioequatorial fibers** **أَلْيافٌ هَدَبِيَّةٌ اسْتِوائِيَّة**

**cilioposterocapsular fibers** **أَلْيافٌ هَدَبِيَّةٌ خَلْفَ المِحْفَظَة**

**cilioretinal** **هَدَبِيٌّ شَبَكِيّ**

**ciliscleral** **هَدَبِيٌّ صُلْبَوِيّ**

**ciliospinal** **هَدَبِيٌّ نُخاعِيّ**

ciliospinal center مَرْكَزٌ هَدَبِيٌّ نُخَاعِيّ

**cilium** [pl. cilia] **هَدَب** [ج: أهداب]

cilium inversum هَدَبٌ مُنْقَلِب

**cimbia** **الحِباك** (شَرِيطٌ أَبْيَضُ على السَّاقِ المُخِّيَّة)

**cineraceous, cinereal, cineritious** **سِنْجابِيّ**

**cinerea** **المادَّةُ السِّنْجابِيَّة** (للجِهازِ العَصَبِي)

**cingula** [sing. cingulum] **أَحْزِمَة** [ف: حِزام]

**cingulate** **حِزامِيّ**

cingulate area بَاحَةُ التَّلْفِيْفِ الحِزَامِيّ

cingulate cortex (gyrus cinguli) القِشْرَةُ الحِزامِيَّة (التَّلْفِيْفُ الحِزَامِيّ)

cingulate gyrus التَّلْفيفُ الحِزامِيّ

cingulate region النَّاحِيَةُ الحِزامِيَّة

**cingulum** [pl. cinguli], **cingule** **حِزَام** [ج: أحزمة]

cingulum dentis TA حِزامٌ سِنِّيّ

cingulum hemispherii (gyrus cinguli TA) حِزامُ نصفِ الكُرَةِ المُخِّية (التَّلفيفُ الحِزاميّ)
cingulum membri inferioris TA حِزامُ الطَّرَفِ السُّفْلِيّ
cingulum membri superioris TA حِزامَ الطَّرَفِ العُلْوِيّ

**ciono-** سابقة بمعنى **اللَّهاة**

**circinate** **مُتَحَلِّق**

**circle** **دائِرَة**

circle of Carus دائِرَةُ كاروس (دائِرَةُ مَخْرَجِ الحَوض)
circle of Haller (circulus vasculosus nervi optici) دائِرَةُ هالر (الدَّائِرَةُ الوِعائِيَّةُ لِلعَصَبِ البَصَري)
circle of Willis (circulus arteriosus cerebri) دائرة ويلِّيس (الدَّائِرَةُ الشِّرْيانِيَّةُ الدِّماغِيَّة)
circle of Zinn (circulus vasculosus nervi optici) دائرة زين (الدَّائِرَةُ الوِعائِيَّةُ لِلعَصَبِ البَصَري)
circles of Hovius دوائر هوفيوس (الدَّوائِرُ الوَرِيدِيَّةُ في الصُّلْبَة)

**circlet** **دُوَيْرَة**

**circular** **دائِرِيّ**

circular fibers of ciliary muscle الأَلْيافُ الدَّائِرِيَّةُ للعَضَلَةِ الهَدَبِيَّة
circular fibers of eardrum الأَلْيافُ الدَّائِرِيَّةُ للغِشاءِ الطَّبْلِيّ
circular folds الطَّيَّاتُ الدَّائِرِيَّة (في المِعَى الدَّقيق)
circular folds of Kerckring الطَّيَّاتُ الدَّائِرِيَّةُ لكِيركرينغ
circular layer of drumhead (stratum circulare membranae tympani) الطَّبَقَةُ الدَّائِرِيَّةُ لرَأسِ الطَّبْل (الطَّبَقَةُ الدَّائِرِيَّةُ لِلْغِشاءِ الطَّبْلِيّ)
circular layer of muscular tunic of colon الطَّبَقَةُ الدَّائِرِيَّةُ للغِلالَةِ العَضَلِيَّةِ للقَوْلُون
circular layer of muscular tunic of rectum الطَّبَقَةُ الدائِرِيَّةُ للغِلالَةِ العَضَلِيَّةِ للمُسْتَقيم
circular layer of muscular tunic of small intestine الطبَقَةُ الدَّائِرِيَّةُ للغلالَةِ العَضَلِيَّةِ للمِعَى الدَّقيق
circular layer of muscular tunic of stomach الطَّبَقَةُ الدَّائِرِيَّةُ للغِلالَةِ العَضَلِيَّةِ للمَعِدَة
circular layer of tympanic membrane الطَّبَقَةُ الدَّائِرِيَّةُ للغِشاءِ الطَّبْلِيّ
circular stratum of muscular tunic of colon الطَّبَقَةُ الدَّائِرِيَّةُ للغِلالَةِ العَضَلِيَّةِ للقَوْلُون
circular stratum of muscular tunic of rectum الطَّبَقَةُ الدَّائِرِيَّةُ للغِلالَةِ العَضَلِيَّةِ للمُسْتَقيم
circular stratum of muscular tunic of small intestine الطَّبَقَةُ الدَّائِرِيَّةُ للغِلالَةِ العَضَلِيَّةِ للأَمْعاءِ الدَّقيقَة
circular stratum of muscular tunic of stomach الطَّبَقَةُ الدَّائِرِيَّةُ للغِلالَةِ العَضَلِيَّةِ للمَعِدَة
circular sulcus of insula التَّلَمُ الدَّائِرِيُّ للجَزيرَة

**circulatory** **دَوَرانِيّ**

circulatory canal دَوَرانِيّ
circulatory canal قَناةٌ دَوَرانِيَّة
circulatory system جِهازُ الدَّوَران؛ الجِهازُ الدَّوَرانِيّ

**circuli** [sing. circulus] **دَوائِر** [ف. دائِرَة]

**circulus TA** [pl. circuli] **دَائِرَة** [ج: دَوَائر]

circulus arteriosus (Willis) الدَّائِرَةُ الشِّرْيانِيَّةُ الدِّماغِيَّة (لويليس)
circulus arteriosus cerebri TA الدَّائِرَةُ الشِّرْيانِيَّةُ الدِّماغِيَّة
circulus arteriosus halleri الدَّائِرَةُ الشِّرْيانِيَّةُ الهالِيرِيَّة (الدَّائرة الوِعائية للعَصب البَصري)
circulus arteriosus iridis major TA الدَّائِرَةُ الشِّرْيانِيَّةُ القُزَحِيَّةُ الكَبيرَة
circulus arteriosus iridis minor TA الدَّائِرَةُ الشِّرْيانِيَّةُ القُزَحِيَّةُ الصَغيرَة
circulus articularis vasculosus TA الدَّائِرَةُ الوِعائِيَّةُ المَفْصِلِيَّة
circulus vasculosus nervi optici TA الدَّائِرَةُ الوِعائِيَّةُ للعَصَبِ البَصَري
circulus venosus halleri (plexus venosus areolaris) الدَّائِرَةُ الوَرِيدِيَّةُ الهَالَرِيَّة (الضَّفيرَةُ الوَرِيدِيَّةُ الهالِيَّة)
circulus venosus hovii الدَّائِرَةُ الوَرِيدِيَّةُ الهُوفِيَّة
circulus venosus ridleyi (sinus circularis) الدائِرَةُ الوَرِيدِيَّةُ الرِّيدلِيَّة (الجَيبُ الدَّائِرِيُّ)

**circum-** سابقة بمعنى حَول
**circumanal** حَولَ الشَّرَج
**circumarticular** حَولَ المَفْصِل
**circumaxillary** حَولَ الإبْط
**circumbuccal** حَولَ الفَم
**circumbulbar** حَولَ المُقْلَة
**circumcallosal** حَولَ الثَّفَني
**circumcorneal** حَولَ القَرْنِيَّة
**circumference, circumferentia** كِفاف
circumferentia articularis كِفَافُ المَفْصِل
circumferentia articularis capitis ulnae TA, circumferentia articularis capituli ulnae كِفَافُ مَفْصِلِ رَأْسِ الزَّنْد
circumferentia articularis radii TA كِفَافُ مَفْصِلِ الكُعْبُرَة
**circumferential** كِفافِيّ
circumferential fibrocartilage غُضْروفٌ مُلَيَّفٌ كِفَافِيّ
circumferential lamella الصُّفَاحَةُ الكِفَافِيَّة
**circumflex** مُنْعَطِف
circumflex artery of scapula الشِّرْيانُ المُنْعَطِفُ الكَتِفِيّ
circumflex nerve العَصَبُ المُنْعَطِف
**circumflexus** مُنْعَطِف
**circuminsular** حَولَ الجَزيرَة
**circumintestinal** حَولَ الأَمْعاء
**circumlental** حَولَ العَدَسَة
**circumlental space** الحَيِّزُ المُحِيطُ بالعَدَسَة
**circumocular** حَولَ العَين
**circumoral** حَولَ الفَم
**circumorbital** حَولَ الحَجاج
**circumrenal** حَولَ الكُلْيَة
**circumvallate papillae** (papillae vallatae) الحُلَيماتُ الكَأسِيَّة
**circumvascular** حَولَ الوِعاء
**circumvolute** مُتَلَفِّف
**circumvolutio cristata** (gyrus fornicatus) التَّلْفيفُ القَبْوِيُّ
**cirstern, cisterna** [pl. cisternae] صِهْريج [ج: صهاريج]
cistern of chiasma صِهْريجُ التَّصالُبَة
cistern of fossa of Sylvius (cisterna fossae lateralis) صِهْريجُ حُفْرَةِ سيلفيوس (صِهْريجُ الحُفْرَةِ الجَانِبِيَّة للمُخّ)
cistern of lateral fossa of cerebrum صِهْريجُ الحُفْرَةِ الجَانِبِيَّةِ للمَخ
cistern of Pecquet (cisterna chyli) صهريج بيكيه (صِهْريجُ الكَيلوس)
cistern of Sylvius (cisterna fossae lateralis cerebri) صِهْريجُ سيلفيوس (صِهْريجُ الحُفْرَةِ الجَانِبِيَّةِ للمُخّ)
cisterna ambiens الصِّهْريجُ المُحِيْط
cisterna cerebellomedullaris TA الصِّهْريجُ المُخَيخِيُّ البَصَلِيّ
cisterna chiasmatica TA, cisterna chiasmatis صِهْريجُ التَّصالُبَة
cisterna chyli TA صِهْريجُ الكَيلُوس
cisterna fossae lateralis cerebri TA صِهْريجُ الحُفْرَةِ الجَانِبيَّةِ للمُخّ
cisterna interpeduncularis TA الصِّهْريجُ بَينَ السُّوَيقَتَين
cisterna lamina terminalis صِهْريجُ الصَّفيحَةِ الانْتِهائِيَّة
cisterna pontis الصِّهْريجُ الجِسْرِيّ
cisterna venae magnae cerebri صِهْريجُ أَورِدَةِ المُخِّ الكَبيرَة
**cisternae** [pl. cisterna] صَهاريج [ف: صِهْريج]
cisternae subarachnoideales TA الصَّهاريجُ تَحْتَ العَنْكَبوتِيَّة
**cisternal** صِهْريجِيّ
**cisternographic** متعلق بتَصْويرِ الصَّهاريج
**cisternography** تَصْويرُ الصَّهاريج
**Civinini's canal** (canaliculus chordae tympani TA) نُفَقُ تشيفينيني (نُفَيقُ الحَبْلِ الطَّبْلِي)
**Civinini's process of external pterygoid plate** (processus pterygospinous) نَاتِئُ الصَّفيحَةِ الظَّاهِرَةِ للعَظْم

الوَتَدِيّ بحسب تشيفيني (النَّاتِئُ الجَناحِيُّ الشَّوْكِيّ)
**Civinini's spine** (processus pterygospinosus) شَوكَةُ تشيفينيني (النَّاتِيءُ الجَناحِيُّ الشَّوكِيّ)
**Clado's band** (ligamentum suspensorium ovarii) شَرِيطُ كلادُو (الرِّباطُ المُعَلِّقُ لِلمَبيض)
**Clado's ligament** (ligamentum costoxiphoidea) رباطُ كلادو (الرِّباطُ الضِّلْعِيُّ الرَّهَابِيّ)
**clamp** مِلْقاط
**Clarke's nucleus** (columna thoracica) نَواةُ كلارك (العَمودُ الصَّدرِيّ)
**clastic anatomy** التَّشْريحُ التَّفْكيكِيّ
**claustra** [sing. claustrum] عَوائِق [ف: عائِق]
**claustral** عائِقِيّ
claustral layer الطَّبَقَةُ العائِقِيَّة
**claustrum** عائِق
claustrum gutturis (palatum molle) الحَفَّاف؛ شِراعُ الحَنَك
claustrum virginale (hymen) غِشاءُ البَكارَة
**clava** (tuberculum nuclei gracilis TA) دُبَيسَة (حُدَيبَةُ النَّواةِ النَّاحِلَة)
**claval** دُبَيسِيّ
**clavate** 1. دُبَيسِيّ 2. مُتَعَجِّر؛ كَمْئِيّ
clavate papillae (fungiform papillae) الحُلَيماتُ الكَمْئِيَّة
**clavi** [pl. clavus] أَثْفان [ف: ثَفَن]
**clavicle, clavicula** التَّرْقُوَة
**clavicoracoaxillary aponeurosis** (fascia clavipectoralis TA) السِّفاقُ التَّرْقُوِيُّ الغُرابِيُّ الكَتِفِيّ (اللِّفافَةُ التَّرْقُوِيَّةُ الصَّدْرِيَّة)
**clavicula TA** [pl. calviculae] التَّرْقُوَة [ج: تَرَاقٍ]
**clavicular** تَرْقُوِيّ
clavicular cross صَليبٌ تَرْقُوِيّ
clavicular facet وُجَيهُ التَّرْقُوَة
clavicular incisure of sternum الثُّلْمَةُ التَّرْقُوِيَّةُ للقَصّ
clavicular line, clavicular notch of sternum الخَطُّ التَّرْقُوِيّ
clavicular region النَّاحِيَةُ التَّرْقُوِيَّة
**claviculectomy** اسْتِئْصالُ التَّرْقُوَة
**claviforme** دَبُّوسِيُّ الشَّكْل
**clavipectoral** تَرْقُوِيٌّ صَدْرِيّ
clavipectoral fascia اللِّفافَةُ التَّرْقُوِيَّةُ الصَّدْرِيَّة
clavipectoral triangle المُثَلَّثُ التَّرْقُوِيُّ الصَّدْرِيّ
**clear layer of epidermis** (stratum lucidum epidermidis) الطَّبَقَةُ الصَّافِيَةُ للبَشَرَة
**cleavage nucleus** نَواةُ التَّشَطُّر
**cleft** فَلْح
cleft nose فَلْحُ الأَنْف
cleft palate obturator سِدادَةُ الحَنَكِ المَشْقوق
**cleido-** سابقة بمعنى **التَّرْقُوَة**
**climbing fibers of cerebellum** أَلْيافُ المُخَيخِ المُتَسَلِّقَة
**clinical root** الجَذْرُ السَّريرِيّ
**clinoid** سَريرِيُّ الشَّكْل (بنية تشريحية)
clinoid plate (dorsum sellae) الصَّفيحَةُ السَّريرِيَّة (ظَهْرُ السَّرْج)
clinoid process النَّاتِئُ السَّريرِيُّ (للعَظم الوتدي)
**clition** الحُذَيرى (نقطة في قاعدة الجمجمة في القياسات البشرية)
**clitoral** بَظْرِيّ
**clitoralgia** أَلَمُ البَظْر
**clitoridean** (clitoral) بَظْرِيّ
**clitoris** البَظْر
**clival** مَحْدَرِيّ
**clivis** (declive) الحَدْرَة (بنية تشريحية في المخيخ)
**clivus** المَحْدَر
clivus basilaris المَحْدَرُ القاعِدِيّ
clivus blumenbachii (clivus) المَحْدَر
clivus monticuli (declive) الحَدْرَة (في المخيخ)
clivus ossis occipitalis مَحْدَرُ العَظْمِ القَذالِي
clivus ossis sphenoidalis مَحْدَرُ العَظْمِ الوَتَدِي
**cloacal** مَذْرَقِيّ
cloacal membrane الغِشاءُ المَذْرَقِيّ
**Cloquet's canal** (canalis hyaloideus) نَفَقُ كلوكه (النَّفَقُ الزُّجاجِيَّة)

**Cloquet's fascia** لِفافَةُ كلوكه (في الحَلَقةِ الفَخِذِيّة)
**Cloquet's ganglion** (nasopalatine nerve node) عُقْدَةُ كلوكه (عُقْدَةُ العَصَبِ الأَنفِيِّ الحَنَكِيّ)
**Cloquet's gland** عُقْدَةُ كلوكه (العقدة اللمفية الأربية العلوية العميقة)
**Cloquet's ligament** (vestigium processus vaginalis) رباطُ كلوكه (أثارَةُ النّاتِىءِ الغِمْدِيّ)
**closed** مُغْلَق
  closed circulatory system جَهازُ الدَّوَرانِ المُغْلَق
  closed follicle جُرَيبٌ مُغْلَق
  closed glands (endocrine glands) غُدَدٌ مُغْلَقَةٌ (غُدَدٌ صَمّاء)
**closing ring of Winkler-Waldeyer** حَلَقَةُ وينْكلَر وَوالْدايَر المُغْلِقَة
**clot** جُلْطَة
**clove-hitch knot** عُقْدَةُ الوَتَد
**cluneal, clunial** أَلَوِيّ
**clunes** [sing. clunis] 1. الأَلْيَتان [ف: أَلْيَة] 2. أَلْيات [ف: أَلْيَة]
**clunial cleft** (crena ani) الفَلْحُ الأَلَوِيّ (الفُرْضَةُ الشَّرَجِيَّة)
**clunis** [pl. clunes] أَلْيَة [ث: أليتان؛ ج: أليات]
**cnemial** متعلق بحَرْفِ الظُّنْبوب
**cnemis** 1. السَّاقُ 2. الظُّنْبوب 3. حَرْفُ الظُّنْبوبِ
**cnemoscoliosis** جَنَفُ السَّاق
**coarctate** 1. يُضَيِّقُ 2. مُتَضَيِّق
**coarticulation** (articulatio fibrosa TA) مَفْصِلٌ لِيفِيّ
**coat** غِطاء؛ غِلالَة
**coated pit** وَهْدَةٌ مُغَطّاة
**coaxial** مُتَشارِكٌ في المِحوَر
**cocardiform** أُرْبَوِيُّ الشَّكْل (يتكون من مناطق متراكزة متباينة الألوان)
**coccal** مُكَوَّرِيّ
**coccygeal** عُصْعُصِيّ
  coccygeal artery الشِّرْيانُ العُصْعُصِيّ
  coccygeal body (glomus coccygeum) الجِسْمُ العُصْعُصِيّ (الكُبَّةُ العُصْعُصِيَّة)
  coccygeal bone (os coccygis TA) عَظْمُ العُصْعُص
  coccygeal cornu, coccygeal horn قَرْنُ العُصْعُص
  coccygeal eminence (cornu sacrale) البارِزَةُ العُصْعُصِيَّة (القَرْنُ العَجُزِيّ)
  coccygeal muscles العَضَلاتُ العُصْعُصِيَّة
  coccygeal nerve العَصَبُ العُصْعُصِيّ
  coccygeal plexus (plexus coccygeus TA) الضَّفيرَةُ العُصْعُصِيَّة
  coccygeal vestige الأَثارَةُ العُصْعُصِيَّة
  coccygeal whorl دُوَّارَةُ العُصْعُص
**coccygeopubic diameter** القُطْرُ العُصْعُصِيُّ العانِيّ
**coccyx, coccygis** العُصْعُص
**cochlea** قَوقَعَة
**cochlear** قَوقَعِيّ
  cochlear artery الشِّرْيانُ القَوقَعِيّ
  cochlear canal, cochlear duct القَناةُ القَوقَعِيَّة
  cochlear eminence of sacral bone (promontorium ossis sacri) البارِزَةُ القَوقَعِيَّةُ لِعَظْمِ العَجُز (طَنَفُ عَظْمِ العَجُز)
  cochlear labyrinth التِّيهُ القَوقَعِيّ
  cochlear nerve (pars cochlearis vestibulocochlearis) العَصَبُ القَوْقَعِيّ (الجُزْءُ القَوْقَعِيُّ لِلعَصَبِ الدِّهْليزِيِّ القَوْقَعِيّ)
  cochlear recess of vestibule الرَّدْبُ القَوقَعِيُّ للدِّهْليز
  cochlear root of acoustic nerve الجَذْرُ القَوقَعِيُّ للعَصَبِ السَّمْعِيّ
  cochlear window النَّافِذَةُ القَوقَعِيَّة
**cochleariform** مِلْعَقِيُّ الشَّكْل؛ قَوْقعِيُّ الشَّكْل
  cochleariform fossa حُفْرَةٌ قَوقَعِيَّةُ الشَّكْل
  cochleariform process النَّاتِئُ القَوقَعِيُّ الشَّكْل
**cochleovestibular** قَوقَعِيٌّ دِهْليزِيّ
**cocked ankle** كاحِلٌ مَرْدود (في الخيول)
**Codman's triangle** مُثَلَّثُ كودمان
**coel-** سابقة بمعنى **الجَوْف**
**coeliac** بَطْنِيّ
**coelio-** سابقة بمعنى **البَطْن**

**coeloma** **الجَوفُ العامّ**

**coelomic** متعلق **بالجَوفِ العامّ**

**coeur** **قَلْب**

coeur en sabot قَلْبٌ مَرْكوبِيّ

**col** **شيق** [أسنان] (المسافة بين الأسنان)

**cold nodule** **عُقَيْدَةٌ بَارِدَة**

**cole-** 1. سابقة بمعنى **الغِمْد** 2. سابقة بمعنى **المَهْبِل**

**colic** **قولونِيّ؛ قَوْلونِيّ**

colic angle الزَّاوِيَةُ القولونِيَّة

colic artery الشِّرْيانُ القولونِيّ

colic impression of liver انْطِباعُ القَوْلُونِ عَلَى الكَبِد

colic part of omentum (omentum majus) الجُزْءُ القَوْلونِيُّ للثَّرْب (الثَّرْبُ الكبير)

colic sacculation (haustra coli) التَكَيُّسُ القولُونِيّ (القُبَيبات القُولُونِيَّة)

**colla** [sing. collum] 1. **رِقاب** [ف: رَقَبَة] 2. **أعْنَاق** [ف: عُنُق]

**collar bone** (clavicula) **عَظْمُ الطَّوق** (عَظْمُ التَّرْقُوَة)

**collateral** 1. **جَانِبِيّ** 2. **رَادِف**

collateral digital arteries الشَّرايينُ الإِصْبَعِيَّةُ الجَانِبِيَّة

collateral eminence of lateral ventricle البارِزَةُ الجانِبِيَّةُ للبُطَينِ الوَحْشِيّ

collateral fibers of Winslow (fibrae intercrurales) الأَلْيافُ الرَّادِفَةُ لوينسلو (الأَلْيافُ بَيْنَ السُّوَيقات)

collateral fissure (sulcus collateralis) الشَّقُّ الجَانِبِيُّ (التَّلَمُ الجانِبِيُّ)

collateral ligaments of interphalangeal articulations of foot الأَرْبِطَةُ الجانِبِيَّةُ لمَفاصِلِ سُلامَياتِ أَصابِعِ القَدَم

collateral ligaments of interphalangeal articulations of hand الأَرْبِطَةُ الجانِبِيَّةُ لمَفاصِلِ سُلامَيَاتِ أَصَابِعِ اليَدِ

collateral ligaments of joints of fingers الأَرْبِطَةُ الجانِبِيَّةُ لمَفاصِلِ أَصَابِعِ اليَدِ

collateral ligaments of joints of toes الأَرْبِطَةُ الجانِبِيَّةُ لمَفاصِلِ أَصَابِعِ القَدَمِ

collateral ligaments of metacarpophalangeal articulations الأَرْبِطَةُ الجانِبِيَّةُ للمَفاصِلِ السَّنَعِيَّةِ السُّلامِيَّة

collateral ligaments of metatarsophalangeal articulations الأَرْبِطَةُ الجانِبِيَّةُ للمفاصِلِ المِشْطِيَّةِ السُّلامِيَّة

collateral trigone المُثَلَّثُ الجَانِبِيّ

collateral trigone of fourth ventricle (trigonum nervi vagi) المُثَلَّثُ الجَانِبِيّ للبُطَينِ الرَّابِع (مُثَلَّثُ العَصَبِ المُبْهَم)

collateral trigone of lateral ventricle (trigonum collaterale ventriculi laterale) المُثَلَّثُ الجَانِبِيّ للبُطَينِ الجانِبِيّ

collateral vessel وِعاءٌ رادِف

**collateralis TA** **جانِبِيّ** (في التسميات التشريحية)

**collecting, collector** **جامِع**

collecting tubes الأنابيبُ الجامِعَة

collecting tubule النُّبَيبُ الجَامِع

collecting vein وَريدٌ جامِع

collector channels الأَقْنِيَةُ الجامِعَة

**Colles' fascia** (diaphragmatis urogenitalis inferior) **لِفافَةُ كُولس** (الحِجابُ البَوْلِيُّ التَّناسُلِيُّ السُّفْلِيّ)

**Colles' ligament** (ligamentum inguinale reflexum) **رِباطُ كولِّس** (الرِّباطُ الأُرْبِيُّ المُنْعَكِس)

**Colles' space** **حَيِّزُ كولس** (في العجان)

**colliculi** [sing. colliculus] **أُكَيمات** [ف: أُكَيمَة]

**colliculogeniculate** **أُكَيمِيٌّ رُكَبِيّ**

**colliculorubral** **أُكَيمِيٌّ أَحْمَرِيّ**

**colliculus TA** [pl. colliculi] **أُكَيمَة** [ج: أُكَيمات]

colliculus cartilaginis arytenoideae TA أُكَيمَةُ الغُضْروفِ الطِّرْجِهالِي

colliculus caudalis TA الأُكَيمَةُ الذَّنَبِيَّة

colliculus facialis TA أُكَيمَةُ العَصَبِ الوَجْهِي

colliculus inferior TA الأُكَيمَةُ السُّفْلِيَّة

colliculus of arytenoid cartilage أُكَيمَةُ الغُضْروفِ الطِّرْجِهالِي

colliculus seminalis TA الأُكَيمَةُ المَنَوِيَّة

colliculus superior TA الأُكَيمَةُ العُلْوِيَّة

**collodiaphyseal** **عُنُقِيٌّ جَدْلِيّ** (في عَظْم طَويل)

collodiaphyseal angle الزَّاوِيَةُ العُنُقِيَّةُ الجَدْلِيَّة (في العِظام الطَّويلَة)

**collum TA** [pl. colla] **عُنُق** [ج: أَعْناق]

collum anatomicum humeri TA العُنُقُ التَّشريحِيُّ للعَضُد

collum chirurgicum humeri TA العُنُقُ الجِراحِيُّ للعَضُد

collum costae TA عُنُقُ الضِّلْع

collum dentis TA عُنُقُ السِّن

collum femoris TA عُنُقُ الفَخِذ

collum glandis penis TA عُنُقُ الحَشَفَة

collum humeri عُنُقُ العَضُد

collum mallei TA عَنُقُ المِطْرَقَة

collum mandibulae TA عُنُقُ الفَكّ

collum ossis femoris TA عُنُقُ عَظْمِ الفَخِذ

collum processus condyloidei mandibulae عُنُقُ النَّاتِئِ اللُّقْمِيّ للفَكّ السُّفْلِيّ (عُنُقُ الرَّأْد)

collum radii TA عُنُقُ الكُعْبُرَة

collum scapulae TA عُنُقُ عَظْمِ الكَتِف

collum tali TA عُنُقُ الكَاحِل

collum vesicae biliaris TA, collum vesicae felleae TA عُنُقُ المَرارَة

**colon TA** **القولون** [ج: قَولونات]، **القُولون**

colon ascendens TA القولونُ الصَّاعِد

colon descendens TA القولونُ النَّازِل

colon sigmoideum TA القَوْلونُ السِّينِيُّ

colon transversum TA القَوْلونُ المُسْتَعْرِض

**colonic** **قولونِيّ**

**color triangle** **المُثَلَّثُ اللَّونِيّ**

**columella** [pl. columellae] **عُمَيد** [ج: عُمَيْدات]

columella cochleae عُمَيْدُ القَوقَعَة

columella nasi عُمَيدُ الأَنْف

**columellae** [sing. columella] **عُمَيدات** [ف: عُمَيد]

**column** **عَمود**

column of Burdach (fasciculus cuneatus medullae spinalis) عَمودُ بورداخ (الحُزْمَةُ الإِسْفِينِيَّةُ لِلنُّخاع)

column of fornix عَمودُ القَبْو

column of Goll (fasciculus gracilis medullae spinalis) عَمودُ غول (الحُزْمَةُ الرَّشيقَةُ لِلنُّخاع)

column of Gowers (tractus spinocerebellaris anterior) عَمودُ غاور (السَّبيلُ النُّخاعِيُّ المُخَيخِيُّ الأَمامِيُّ)

column of Lissauer (tractus dorsolateralis) عَمودُ ليساور (السَّبيلُ الظَّهْرانِيُّ الوَحْشِيُّ)

column of nose (septum nasi) العَمودُ الأَنْفِيّ (الوَتيرَة)

column of Rolando (eminentia trigemina) عَمودُ رولاَنْدو (بارِزَةُ ثُلاَثِيِّ التَّوائِم)

**columna TA** [pl. columnae] **عَمود** [ج: أَعْمِدَة]

columna anterior medullae spinalis TA العَمودُ الأَمامِيُّ للنُّخاع

columna fornicis TA عَمودُ القَبْو

columna intermediolateralis TA العَمودُ المُتَوَسِّطُ الوَحْشِيُّ

columna lateralis medullae spinalis TA العَمودُ الوَحْشِيُّ للنُّخاع

columna nasi (septum nasi) العَمودُ الأَنْفِيّ (الوَتيرَة)

columna posterior medullae spinalis TA العَمودُ الخَلْفِيُّ للنُّخاع

columna rugarum anterior vaginae TA العَمودُ الأَمامِيُّ للغُضونِ المَهْبِلِيَّة

columna rugarum posterior vaginae TA العَمودُ الخَلْفِيُّ للغُضونِ المَهْبِلِيَّة

columna thoracica TA العَمودُ الصَّدْرِيّ

columna ventralis medullae spinalis العَمودُ البَطْنانِيُّ للنُّخاع

columna vertebralis TA العَمودُ الفِقَرِيّ

**columnae** [sing. columna] **أَعْمِدَة** [ف: عَمود]

columnae adiposae أَعْمِدَةٌ شَحْمِيَّة

columnae anales TA, columnae ani أَعْمِدَةُ الشَّرَج

columnae bertini (columnae renales) أَعْمِدَةُ برتان (الأَعْمِدَةُ الكُلْوِيَّة)

columnae carneae cordis (trabeculae carnea cordis) الأَعْمِدَةُ اللَّحْمِيَّةُ القَلْبِيَّة (التَّرابيقُ اللَّحْمِيَّةُ القَلْبِيَّة)
columnae griseae TA الأَعْمِدَةُ السِّنْجابِيَّة
columnae renales TA الأَعْمِدَةُ الكُلْوِيَّة
columnae rugarum vaginae TA أَعْمِدَةُ الغُضُونِ المَهْبِلِيَّة
**columnar** 1. عَموديّ 2. أُسْطُوانيّ
columnar layer of epidermis الطَّبَقَةُ الأُسْطُوانِيَّةُ لِلبَشَرَةِ
**columnella** عُمَيد
**columns** أَعْمِدَة
columns of abdominal ring أَعْمِدَةُ حَلَقَةِ البَطْن
columns of Bertin (columnae renales) أَعْمِدَةُ بيرتان (الأَعْمِدَةُ الكُلْوِيَّة)
columns of folds of tongue أَعْمِدَةُ طَيَّاتِ اللِّسان
columns of rugae of vagina أَعْمِدَةُ الغُضونِ المَهْبِلِيَّة
columns of vagina الأَعْمِدَةُ المَهْبِلِيَّة
**comes** [pl. comites] **مُرافِق** (تسمية تشريحية لوعاء يرافق جذعًا عصبيًا) [ج: مُرافقة]
**comites** [sing. comes] **مُرافِقَة** (تسمية تشريحية لأوعية ترافق جذعًا عصبيًا) [ف: مُرافق]
**comma tract of Schultze** (fasciculus interfascicularis) **السَّبيلُ الضَّمِّيُّ لِشُولتزه** (الحُزْمَةُ بَينَ الحُزَم)
**commissura TA** [pl. commissurae] **صِوار** [ج: أَصْوِرَة]
commissura alba medullae spinalis TA الصِّوارُ الأَبْيَضُ لِلنُّخاع
commissura anterior alba medullae spinalis TA الصِّوارُ الأَبْيَضُ الأَمامِيُّ لِلنُّخاع
commissura anterior cerebri TA الصِّوارُ الأَمامِيُّ لِلمُخ
commissura anterior grisea medullae spinalis الصِّوارُ السِّنْجابِيُّ الأَمامِيُّ لِلنُّخاع
commissura cerebelli صِوارُ المُخَيخ
commissura colliculorum caudalium صِوارُ الأُكَيمَتَينِ الذَّنَبِيَّتَين
commissura colliculorum rostralium صِوارُ الأُكَيمَتَينِ المِنْقارِيَّتَين
commissura epithalamica TA صِوارُ المُهَيد
commissura fornicis TA صِوارُ القَبْو
commissura habenularum TA صِوارُ العِنان
commissura labiorum anterior TA صِوارُ الشُّفْرَينِ الأَمامِيّ
commissura labiorum oris TA صِوارٌ شَفَوِيّ
commissura labiorum posterior TA صِوارُ الشُّفْرَينِ الخَلْفِيّ
commissura labiorum pudendi صِوارُ الشُّفْرَين
commissura magna cerebri (corpus callosum) الصِّوارُ الدِّماغِيُّ الكَبير (الجِسْمُ الثَّفَنِيُّ)
commissura olivarum (fibrae arcuatae internae) الصِّوارُ الزَّيتونِيّ (الأَلْيافُ المُقَوَّسَةُ الدَّاخِلِيَّة)
commissura palpebrarum lateralis TA صِوارُ الجَفْنَينِ الوَحْشِيّ
commissura palpebrarum medialis TA صِوارُ الجَفْنَينِ الإِنْسِيّ
commissura posterior cerebri TA الصِّوارُ الخَلْفِيُّ المُخِّيّ
commissura posterior medullae spinalis TA الصِّوارُ الخَلْفِيُّ النُّخاعِيّ
commissura rostralis cerebri الصِّوارُ المِنْقارِيُّ لِلمُخ
commissura supraoptica dorsalis TA الصِّوارُ فَوقَ البَصَرِيِّ الظَّهْرانِيّ
commissura supraoptica ventralis TA الصِّوارُ فَوقَ البَصَرِيِّ البَطْنانِيّ
**commissurae** [sing. commisura] **صِوَاران؛ أَصْوِرَة** [ف: صِوَار]
**commissural** **صِوارِيّ**
commissural fibers أَلْيافٌ صِوارِيَّة
commissural nucleus النَّواةُ الصِّوارِيَّة
commissure of fornix صِوارُ القَبْو
commissure of habenulae صِوارُ العِنان
commissure of lips of mouth صِوارُ الشَّفَتَين
commissures of vulva الصِّوارانِ الفَرْجِيَّان

commissurospinal tract السَّبيلُ الصِّواريُّ النُّخاعِيّ

**common** **مُشْتَرَك؛ أَصْلِيّ** (سابق للتفرع)

common bile duct (ductus choledochus) القَناةُ المُشْتَرَكَةُ للصَّفْراء (قَناةُ الصَّفْراء)

common carotid artery الشِّرْيانُ السُّباتِيُّ الأَصْلِيّ

common digital nerve العَصَبُ الإِصْبَعِيُّ الأَصْلِيّ

common hepatic artery الشِّرْيانُ الكَبِدِيُّ الأَصْلِيّ

common hepatic duct القَناةُ الكَبِدِيَّةُ الأَصْلِيَّة

common integument اللِّحافَةُ العامَّة (الجِلْد)

common ligament of knee (of Weber) رِباطُ ويبر الأَصْلِيُّ للرُّكْبَة (الرِّباطُ المُسْتَعْرِضُ الرُّكَبِيّ)

common membranous crus of semicircular duct السَّاقُ الأَصْلِيَّةُ الغِشائِيَّةُ للقَنَواتِ الهِلالِيَّة

common mesentery المَساريقُ الأَصْلِيَّة

common sheath of tendons of peroneal muscles الغِمْدُ المُشْتَرَكُ لأَوتارِ العَضَلاتِ الشَّظَوِيَّة

common sheath of testis and spermatic cord الغِمْدُ المُشْتَرَكُ للخُصْيَةِ والحَبْلِ المَنَوِيّ

common tendinous ring الحَلَقَةُ الوَتَرِيَّةُ المُشْتَرَكَة (للعين)

common tendon وَتَرٌ مُشْتَرَك

**communicans, communicating** **مُوَصِّل**

communicating artery شِرْيانٌ مُوَصِّل

**communis TA** **أَصْلِيّ** (قبل التفرُّع)

**compact** **مُكْتَنِز**

compact bone (substantia compacta ossium) عَظْمٌ مُكْتَنِز (المادَّةُ العَظْمِيَّةُ المُكْتَنِزَة)

compact layer طَبَقَةٌ مُكْتَنِزَة

compact nucleus النَّواةُ المُكْتَنِزَة

**compages** **قَفَص**

compages thoracis TA القَفَصُ الصَّدْرِيّ

**comparative anatomy** **التَّشْريحُ المُقارِن**

**compartmentalization, compartmentation** **تَحاوُز** (الانقسام إلى أحياز)

**compass** 1. فِرْجارٌ 2. مُوصِلَة؛ بُوصَلَة

**complemental space** **الحَيِّزُ التَّتْميمِيّ** (في جوف الجنبة)

**complete** **كامِل**

complete metamerism انْتِظامٌ قَسائِمِيٌّ كامِل

complete segmentation تَقَطُّعٌ كامِل

**complex** **مُعَقَّد؛ مُرَكَّب**

complex locus TA مَوْضِعٌ مُعَقَّد

complex membrane غِشاءٌ مُرَكَّب

**complexion** **سَحْناء**

**composite** **مُرَكَّب**

composite articulation, composite joint (compound joint) مَفْصِلٌ مُرَكَّب

**compound** **مُرَكَّب**

compound articulation, compound joint مَفْصِلٌ مُرَكَّب

compound membrane غِشاءٌ مُرَكَّب

**compressor** **ضاغِط**

compressor muscle of naris العَضَلَةُ الضَّاغِطَةُ للمَنْخِر

compressor naris (pars transversa musculi nasalis) ضاغِطَةُ المَنْخِر (الجُزْءُ المُسْتَعْرِضُ للعَضَلَةِ الأَنْفِيَّة)

compressor urethrae (musculus sphincter urethrae) الضَّاغِطَةُ الإِحْليلِيَّة (عَضَلَةُ المَصَرَّةِ الإِحْليلِيَّة)

compressor vaginae (bulbospongiosus muscle) الضَّاغِطَةُ المَهْبِلِيَّة (العَضَلَةُ البَصَلِيَّةُ الإِسْفِنْجِيَّة)

**computed tomography scan (ct scan)** **التصويرُ الطَّبَقِيُّ المُحَوْسَب**

**conarial** متعلق **بالجِسْمِ الصَّنَوبَري؛ مَخْروطِيّ**

conarial recess (pineal recess) الرَّدْبُ المَخْرُوطِيّ (الرَّدْبُ الصَّنَوبَرِيّ)

**conariohypophysial tract** **السَّبيلُ الصَّنَوبَرِيُّ النُّخامِيّ**

**conarium** (pineal body) **الجِسْمُ الصَّنَوبَرِيّ**

**concave** **مُقَعَّر**

**concavity** **تَقَعُّر**

**concentric circles** **دَوائِرُ مُتَراكِزَة** (مُتَّحِدَةُ المَرْكَز)

**concha TA** [pl. conchae] **مَحارَة** [ج: مَحارات]

concha auricularis TA مَحارَةُ الأُذُن

concha bullosa مَحارَةٌ فُقَّاعِيَّة

concha lacrimalis المَحارَةُ الدَّمْعِيَّة

concha nasalis inferior TA المَحارَةُ الأَنْفِيَّةُ السُّفْلِيَّة
concha nasalis media TA المَحارَةُ الأَنْفِيَّةُ المُتَوَسِّطَة
concha nasalis superior TA المَحارَةُ الأَنْفِيَّةُ العُلْوِيَّة
concha nasalis suprema TA المَحارَةُ الأَنْفِيَّةُ العُلْيا
concha of auricle مَحارَةُ الأُذُن
concha sphenoidalis TA مَحارَةُ الوَتِدِي

**conchae** [sing. concha] **مَحارات** [ف: مَحَارة]

**conchal** **مَحارِيّ**

conchal cartilage غُضْروفٌ مَحارِيّ
conchal crest of maxilla العُرْفُ المَحارِيُّ للفَكِّ العُلْوِيّ
conchal crest of palatine bone العُرْفُ المَحارِيُّ لعَظْمِ الحَنَك



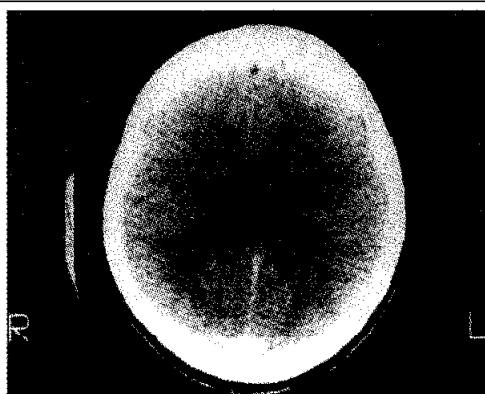

upper-part of cerebral hemisphere
نصف الكُرَة المُخِّيَّة العُلوي



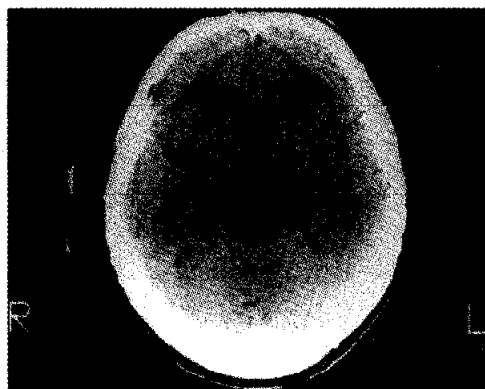

lower part of cerebral hemisphere and brainstem
نصف الكُرَة المُخِّيَّة السُّفليّ وجذع الدِّماغ العُلوِيّ

**computed tomography scan (ct scan)**
**التصوير الطبقي المُحَوْسَب**

**conchiform, conchoidal** **مَحارِيُّ الشَّكْل**

**conducting arteries** **شَرايينُ مُوَصِّلَة**

**conduction system, conductive system** **جِهازُ التَّوصيل**

**condylar** **لُقْمِيّ**

condylar angle الزَّاوِيَةُ اللُّقْمِيَّة
condylar articulation مَفْصِلٌ لُقْمِيّ
condylar canal قَناةٌ لُقْمِيَّة
condylar cartilage الغُضْروفُ اللُّقْمِيّ
condylar foramen ثُقْبَةٌ لُقْمِيَّة
condylar fossa حُفْرَةٌ لُقْمِيَّة
condylar joint مَفْصِلٌ لُقْمِيّ
condylar part of occipital bone (pars lateralis ossis occipitalis) الجُزْءُ اللُّقْمِيُّ للعَظْمِ القَذالِيّ (الجُزْءُ الوَحْشِيُّ للعَظْمِ القَذالِيّ)
condylar process نُتوءٌ لُقْمِيّ

**condylarthrosis** (articulatio ellipsoidea) **مَفْصِلٌ إهْليلِجِيّ**

**condyle, condylus** **لُقْمَة** [ج: لُقَم]

condyle chord (condylar axis) حَبْلُ اللُّقْمَة (مِحْوَرٌ لُقْمِيّ)
condyle of humerus (condylus humeri) لُقْمَةُ العَضُد
condyle of mandible لُقْمَةُ الفَكِّ السُّفْلِيّ
condyle of metacarpal bone (caput ossis metacarpalis) لُقْمَةُ عَظْمِ السِّنْع (رَأْسُ عَظْمِ السِّنْع)
condyle of scapula (angulus lateralis scapulae) اللُّقْمَةُ الكَتِفِيَّة (زاوِيَةُ الكَتِفِ الوَحْشِيَّة)

**condyli** [sing. condylus] **لُقَم** [ف: لُقْمَة]

**condylicus** **لُقْمِيّ**

**condylion** **اللُّقَيْمَى** (نقطة تشريحية في القياسات البشرية)

**condyloid** 1. **لُقْمِيّ** 2. **شِبْهُ لُقْمِيّ**

condyloid canal النَّفَقُ اللُّقْمِيّ (يمر فيه وريد)
condyloid fossa حُفْرَةٌ لُقْمِيَّة
condyloid fossa of atlas (fovea articularis superior

atlantis) الحُفْرَةُ اللُّقْمِيَّةُ للفَهْقَة (النُّقْرَةُ المَفْصِلِيَّةُ العُلْوِيَّةُ للفَهْقَة)
condyloid joint مَفْصِلٌ شِبْهُ لُقْمِيّ
condyloid process ناتِيءٌ شِبْهُ لُقْمِيّ
condyloid surface of tibia السَّطْحُ اللُّقْمِيُّ للظُّنْبوب
condyloid tubercle حُدَيْبَةُ اللُّقْمَة (الفَكِّيَّة)
**condylus TA** [pl. condyli] **لُقْمَة** [ج: لُقَم]
condylus humeri TA لُقْمَةُ العَضُد
condylus lateralis femoris TA لُقْمَةُ الفَخِذِ الوَحْشِيَّة
condylus lateralis humeri (epicondylus lateralis humeri) لُقْمَةُ العَضُدِ الوَحْشِيَّة (لُقَيمَةُ العَضُدِ الوَحْشِيَّة)
condylus lateralis tibiae TA لُقْمَةُ الظُّنْبوبِ الوَحْشِيَّة
condylus medialis femoris TA لُقْمَةُ الفَخِذِ الإِنْسِيَّة
condylus medialis humeri (epicondylus medialis humeri) لُقْمَةُ العَضُدِ الإِنْسِيَّة (لُقَيمَةُ العَضُدِ الإِنْسِيَّة)
condylus medialis tibiae TA لُقْمَةُ الظُّنْبوبِ الإِنْسِيَّة
condylus occipitalis TA لُقْمَةُ القَذالي
**cone** **مَخْروط**
cone pedicle عُنَيْقَةُ المَخْروط (في العَين)
**conexus TA** [pl. conexus] **وَصِيلَة** [ج: وَصائل]
conexus intertendineus TA الوَصِيلَةُ بَينُ الأوتار
conexus interthalamicus الوَصيلَةُ المِهادِيَّةُ البَينِيَّة
**confertus** (confluent) **مُتَمادٍ** (مُتَمادِي)
**confluence** **مَقْرَن**
confluence of sinuses مَقْرَنُ الجُيوب
**confluens TA** **مُقْرَنُ**
confluens sinuum TA مُقْرَنُ الجُيُوب
**conformation** **هَيئَة**
**congenerous muscles** **عَضَلاتٌ مُتَماثِلَةُ الوَظيفَة**
**congruent articulation** **مَفْصِلٌ مُتَطابِق**
**coni** [sing. conus] **مَخاريط** [ف: مَخروط]
coni epididymidis TA مَخاريطُ البَرْبَخ
coni vasculosi (lobuli epididymidis) المَخاريطُ الوِعائِيَّة (فُصَيصاتُ البَرْبَخ)
**conic, conical** **مَخْروطِيّ**
conical papillae الحُلَيماتُ المَخْروطِيَّة
conical papillae of tongue of Soemmering (papillae filiformes) حُلَيماتُ اللِّسانِ المَخْروطِيَّة (لسومرينغ) (حُلَيماتُ اللِّسانِ الخَيطِيَّة)
**conjoined tendon** (falx inguinalis) **الوَتَرُ المُنْضَمّ** (مِنْجَلُ الأُرْبِيَّة)
**conjoint** **اتِّصالِيّ**
conjoint tendon (falx inguinalis) الوَتَرُ المُنْضَمّ (مِنْجَلُ الأُرْبِيَّة)
**conjugata, conjugate** **المُتَقارِن**
conjugata anatomica المُتَقارِنُ التَّشْريحِيّ
conjugata diagonalis المُتَقارِنُ المائِل
conjugata vera المُتَقارِنُ الحَقيقِيّ
conjugata vera obstetrica المُتَقارِنُ التَّوليدِيُّ الحَقيقِيّ
conjugate diameter قُطْرٌ مُتَقارِن
conjugate point نُقْطَةُ التَّقارُن
**conjugation nucleus** (fertilization) **نَواةُ الاقْتِران** (نَواةُ الإِخْصاب)
**conjunctiva** **المُلْتَحِمَة**
**conjunctival** **مُلْتَحِمِيّ**
conjunctival cul-de-sac رَدْبَةُ المُلْتَحِمَة
conjunctival folds طَيّاتُ المُلْتَحِمَة
conjunctival ring حَلَقَةُ المُلْتَحِمَة
conjunctival veins الأَوردَةُ المُلْتَحِمِيَّة
**connatal** **مَوْلِدِيّ** (وَقْتَ الوِلادَة)
**connecting** **مُوَصِّل؛ اتِّصالِيّ**
connecting canal القَناةُ المُوَصِّلَة
connecting cartilage غُضْروفٌ اتِّصالِيّ
connecting fibrocartilage غُضْروفٌ مُلَيَّفٌ مُوَصِّل
connecting piece القِطْعَةُ المُوَصِّلَة (1. القِطْعَةُ المُتَوَسِّطَة 2. عُنُقُ النُّطْفَة)
**connective** **ضامّ**
connective tissue stratum of mesentery طَبَقَةُ النَّسيجِ الضّامِّ للمَساريق
**connexus TA** **وَصيلَة**
connexus intertendineus TA الوَصيلَةُ بَينَ الوَتَرِيَّة
**conoid** **شِبْهُ مَخْرُوْطِيّ**

conoid ligament الرِّباطُ شِبْهُ المَخْرُوطِيّ
conoid papillae of tongue (papillae conicae) حُلَيماتُ اللِّسانِ المَخْروطِيَّة (الحُلَيماتُ الخَيْطِيَّة)
conoid process (tuberculum conoideum) النَّاتِئُ المَخْروطِيّ (الحُدَيبَةُ المَخْرُوطِيَّة)
conoid tubercle الحُدَيبَةُ المَخْروطِيَّة (في الترقوة)
**constrictor** **المُضَيِّقَة** (عَضَلَة)
constrictor isthmi faucium (musculus palatoglossus) المُضَيِّقَةُ البَرْزَخِيَّةُ الحَلْقِيَّة (العَضَلَةُ الحَنَكِيَّةُ اللِّسانِيَّة)
constrictor naris (pars transversa musculi nasalis) مُضَيِّقَةُ المَنْخِر (الجُزْءُ المُسْتَعْرِضُ لِلعَضَلَةِ الأَنْفِيَّة)
constrictor urethrea (musculus sphincter urethrae) المُضَيِّقَةُ الإحْليلِيَّة (العَضَلَةُ المَصَرَّةُ الإحْليلِيَّة)
constrictor vaginae (female musculus bulbospongiosus) المُضَيِّقَةُ المَهْبِلِيَّة (العَضَلَةُ البَصَلِيَّةُ الإِسْفَنْجِيَّةُ الأُنْثَوِيَّة)
**contact** **تَماسّ**
contact area zone مِنْطَقَةُ بَاحَةِ التَّماس [أسنان]
**contiguity** **تَجاوُر**
**contiguous** **مُجاوِر**
**continuous** **مُسْتَمِرّ**
continuous capillaries شُعَيراتٌ مُسْتَمِرَّة
**contoured** **مُكَيَّفُ الحَوافِي**
**contralateral** متعلق **بالجانِبِ المُقابِل**
contralateral side الجانِبُ المُقابِل
**contraction** **تَقَلُّص**
**conular** **مَخْروطِيُّ الشَّكْل**
**conus** [pl. coni] **مَخروط** [ج: مخاريط]
conus arteriosus TA المَخْروطُ الشِّرْيانِيّ
conus elasticus laryngis TA المَخْروطُ المَارِنُ لِلحَنْجَرَة
conus ligament (tendo infundibuli) الرِّبَاطُ المَخْرُوطِيّ (وَتَرُ القِمْع)
conus medullaris TA المَخْروطُ النُّخاعِيّ
**convergence center** **مَرْكَزُ التَّقارُب**

**convex** **مُحَدَّب**
convex margin of testis (margo anterior testis) الحافَةُ المُحَدَّبَةُ للخُصْيَة (الحافَةُ الأَمامِيَّةُ لِلخُصْيَة)
**convexity** **تَحَدُّب**
**convoluted** **مُلَفَّف**
**convolution** **تَلْفيف**
**convolutional, convolutionary** **تَلْفيفِيّ**
**Cooper's ligament** (ligamentum pectineale) **رِباطُ كوبَر** (الرِّباطُ العانِيّ)
**copper nose** (rhinophyma) **الأَنْفُ النُّحاسِيّ** (فِدامَةُ الأَنْف)
**copula** **حِباك**
copula linguae حِباكُ اللِّسان
**cor** **قَلْب**
cor adiposum قَلْبٌ مُتَشَحِّم
cor biloculare قَلْبٌ ذُو مَسْكَنَين
cor bovinum قَلْبٌ بَقَرِيّ
cor dextrum القَلْبُ الأَيمَن
cor pendulum قَلْبٌ نَوَّاسِيّ
cor pseudotriloculare biatriatum قَلْبٌ ثُلاثِيُّ المَساكِنِ الكاذِبَةِ ثُنائِيُّ الأُذَيْنَين
cor pulmonale قَلْبٌ رِئَوِيّ
cor sinistrum القَلْبُ الأَيسَر
cor taurinum قَلْبٌ بَقَرِيّ
cor triatriatum قَلْبٌ ثُلاثِيُّ الأُذَينات
cor triloculare قَلْبٌ ثُلاثِيُّ المَسَاكِن
cor triloculare biatriatum قَلْبٌ ثُلاثِيُّ المَساكِنِ ثُنائِيُّ الأُذَيْنَين
cor triloculare biventriculare قَلْبٌ ثُلاثِيُّ المَساكِنِ ثُنائِيُّ البُطَينَين
cor villosum قَلْبٌ أَزْغَب (في الانصباب التاموري)
**coracoacromial** **غُرابِيٌّ أَخْرَمِيّ**
coracoacromial ligament الرِّباطُ الغُرابِيُّ الأَخْرَمِيّ
coracobrachial muscle العَضَلَةُ الغُرابِيَّةُ العَضُدِيَّة
**coracobrachialis** **1. غُرابِيٌّ عَضُدِيّ 2. الغُرابِيَّةُ العَضُدِيَّة** (عضلة)
**coracoclavicular** **غُرابِيٌّ تَرْقُوِيّ**

coracoclavicular ligament الرِّباطُ الغُرابيُّ التَّرْقُوِيّ

**coracohumeral** **غُرابيٌّ عَضُدِيّ**

coracohumeral ligament الرِّباطُ الغُرابيُّ العَضُدِيّ

**coracohyoid** **غُرابيٌّ لاميّ**

**coracoid** **الغُرابِيّ**

coracoid ligament of scapula (ligamentum transversum scapulae superius) الرِّباطُ الغُرابيُّ للكَتِف (الرِّباطُ المُسْتَعْرِضُ الكَتِفِيُّ العُلْوِيّ)

coracoid notch (incisura scapulae) الثُّلْمَةُ الغُرابيَّة (ثُلْمَةُ الكَتِف)

coracoid process (processus coracoideus scapulae) النَّاتِئُ الغُرابيّ (النَّاتِئُ الغُرابِيُّ لِلكَتِف)

coracoid tuberosity الأُحْدوبَةُ الغُرابيَّة

**coracoradialis** **الغُرابيَّةُ الكُعْبُرِيَّة**

**coracoulnaris** **الغُرابيَّةُ الزَّنْدِيَّة**

**coralliform, coralloid** **مَرْجانِيُّ الشَّكْل**

**cord** **حَبْل**



cord blood دَمُ السَّرَر (دَمُ الحَبْلِ السُّرِّي)

**cordal** **حَبْلِيّ**

**cordate, cordiform** **قَلْبِيُّ الشَّكْل**

cordiform ligament of diaphragm (centrum tendineum) الرِّباطُ القَلْبِيُّ الشَّكْل للحِجاب (المَرْكَزُ الوَتَرِيّ)

cordiform tendon of diaphragm الوَتَرُ القَلْبِيُّ الشَّكْل للحِجاب (المَرْكَزُ الوَتَرِيّ)

**corium** (dermis) **أَدَمَة**

**cornea** **القَرْنِيَّة** [ج: قَرْنِيَّات]

**corneal** **قَرْنَوِيّ**

corneal conjunctiva مُلْتَحِمَةُ القَرْنِيَّة

corneal endothelium (epithelium posterius corneae TA) بِطانَةُ القَرْنِيَّة (الظِّهارَةُ الخَلْفِيَّةُ لِلقَرْنِيَّة)

corneal fissure (corneal cleft) شَقٌّ قَرْنَوِيّ (فَلْحُ القَرْنِيَّة)

**corneosclera** **القَرْنِيَّةُ والصُّلْبَة**

**corneoscleral** **قَرْنَوِيٌّ صُلْبِوِيّ**




**cornea, conjunctiva and sclera القرنية والملتحمة والصلبة**

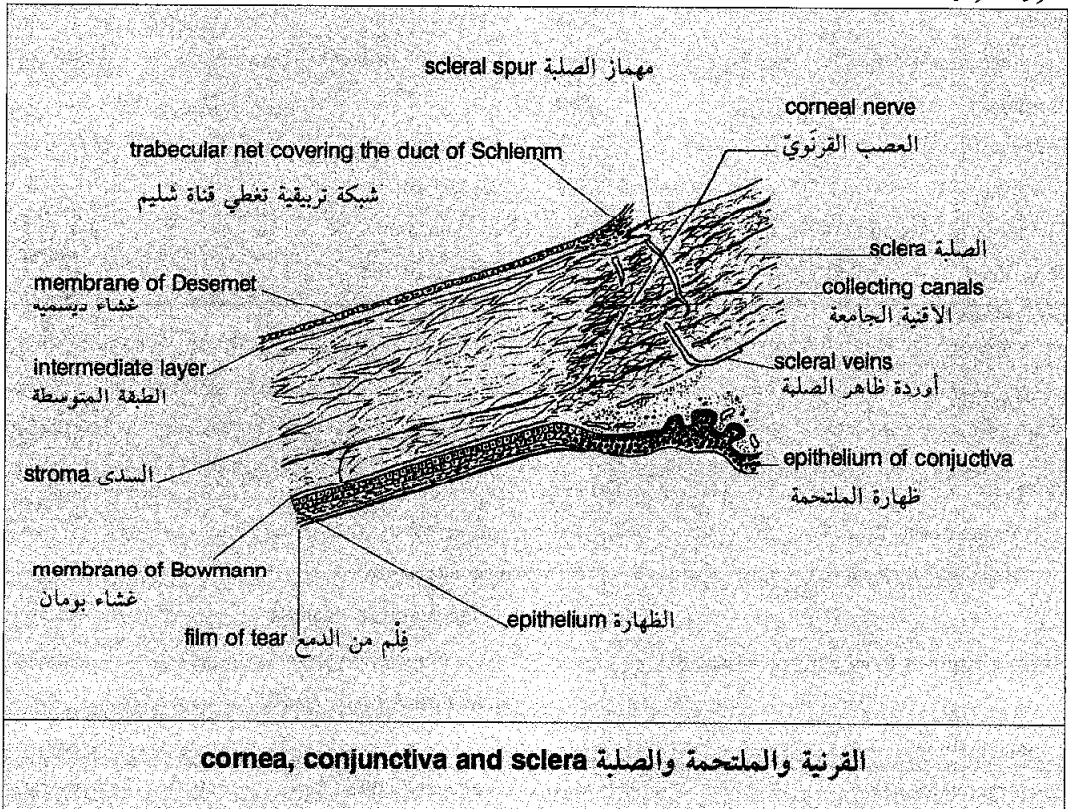

corneoscleral coat غِلاَلَةُ القَرْنِيَّةِ والصُّلْبَة

corneoscleral trabeculum التَّرْبِيقُ القَرْنَوِيُّ الصُّلْبَوِيّ

**cornet** **قُرَين**

**corniculate** **قُرَينيُّ الشَّكل**

corniculate cartilage الغُضْروفُ القُرَينيّ

corniculate tubercle الحُدَيبَةُ القُرَينِيَّة

**corniculum** (cartilago corniculata) **1. قُرَينٌ**

**2. الغُضروفُ القُرَينيّ**

**cornoid** **قَرْنِيُّ الشَّكل؛ قَرْناوِيّ**

cornoid lamella صُفاحَةٌ قَرْنِيَّة

**cornu** [pl. cornua] **قَرْن** [ج: قُرُون]

cornu Ammonis (hippocampus) قَرْنُ آمون (الحُصَين)

cornu anterius medullae spinalis TA القَرْنُ الأماميُّ للنُّخاع

cornu anterius ventriculi lateralis TA القَرْنُ الأماميُّ للبُطَينِ الوَحْشِي

cornu coccygeum N, cornu coccyx قَرْنُ العُصْعُص

cornu dorsale medullae spinalis TA القَرْنُ الظَّهْرانيُّ للنُّخاع

cornu inferius cartilaginis thyroideae TA القَرْنُ السُّفْلِيُّ للغُضْروفِ الدَّرَقِي

cornu inferius marginis falciformis TA القَرْنُ السُّفْلِيُّ للحَافَةِ المِنْجَلِيَّة

cornu inferius ventriculi lateralis TA القَرْنُ السُّفْلِيُّ للبُطَينِ الوَحْشِي

cornu laterale medullae spinalis TA القَرْنُ الوَحْشِيُّ للنُّخاع

cornu majus ossis hyoidei TA القَرْنُ الكَبيرُ للعَظْمِ اللاَّمِي

cornu minus ossis hyoidei TA القَرْنُ الصَّغيرُ للعَظْمِ اللاَّمِي

cornu occipitale ventriculi lateralis القَرْنُ القَذَالِيّ للبُطَينِ الوَحْشِي

cornu posterius medullae spinalis TA القَرْنُ الخَلْفِيُّ للنُّخاع

cornu posterius ventriculi lateralis TA القَرْنُ الخَلْفِيُّ للبُطَينِ الوَحْشِي

cornu sacrale TA قَرْنُ العَجُز

cornu superius cartilaginis thyroideae TA القَرْنُ العُلْوِيُّ للغُضروفِ الدَّرَقِي

cornu superius marginis falciformis TA القَرْنُ العُلْوِيُّ للحافةِ المِنْجَلِيَّة

cornu uteri TA (dextrum et sinistrum TA) قَرْنُ الرَّحِم (الأيمَنُ والأيسَر)

**cornua** [sing. cornu] **قَرْنان؛ قُرون** [ف: قَرْن]

cornua cartilaginis thyroideae قُرونُ الغُضْروفِ الدَّرَقِي

cornua of spinal cord قُرونُ النُّخاع

cornua ossis hyoidei قُرونُ العَظْمِ اللاَّمِي

**cornual** **قَرْنِيّ**

cornual sphincter (tubal sphincter) مَصَرَّةُ البُوْق

**cornuate** **قَرْنِيّ**

**cornucommissural** **قَرْنِيٌّ صِوارِيّ**

cornucommissural bundle الحُزْمَةُ القَرْنِيَّةُ الصِّوارِيَّة

cornucommissural tract السَّبيلُ القَرْنِيُّ الصِّوارِيّ

**cornuradicular zone** **المِنْطَقَةُ القَرْنِيَّةُ الجَذْرِيَّة**

**coro-** سابقة بمعنى **الحَدَقَة**

**corona** [pl. coronae] **إكْليل** [ج: أكاليل]؛ **تاج** [ج: تيجان]

corona capitis إكْليلُ الرَّأس

corona ciliaris TA الإكْليلُ الهَدَبِيّ

corona clinica TA (clinical crown) التَّاجُ السَّريرِيّ (للسِّن)

corona dentis TA تاجُ السِّن

corona glandis penis TA, corona of glans penis إكْليلُ الحَشَفَة

corona radiata TA الإكْليلُ المُتَشَعِّع

**coronad** **إكليلِيًّا؛ مُتَّجِهٌ نَحْوَ الإكْليل**

**coronae** [sing. corona] **1. أكاليل** [ف: إكْليل] **2. تيجان** [ف: تاج]

**coronal** **إكْليلِيّ**

coronal margin of frontal bone (margo parietalis ossis frontalis) الحافَةُ الإكْليلِيَّةُ للعَظْمِ الجَبْهِيّ (الحافَةُ

(الحُفْرَةُ المِنْقارِيَّةُ لِلعَضُد)

coronoid head of pronator teres muscle الرَّأْسُ الإكْليلانِيُّ للعَضَلَةِ الكابَّةِ المُدَوَّرَة

coronoid process النَّاتِئُ الإكْليليّ

**corpora** [sing. corpus] **أَجْسام** [ف: جِسْم]

corpora arantii أجْسامُ آرانْتِيُوسْ (في صمام الأبهر)

corpora bigemina (bigeminal bodies) الجِسمانِ التَّوأَمان

corpora flava الأَجْسامُ الصُّفر (في المبيض)

corpora lutea atretica الأَجْسامُ الصَّفْراءُ الرَّتقاء

corpora paraaortica TA الأَجْسامُ حَولَ الأَبْهَر

corpora quadrigemina الأَجْسامُ الرُّباعِيَّةُ التَّوائِم

corpora santoriana (cartilago corniculata) أَجْسامُ سانتوريني (الغَضاريفُ القُرَيْنِيَّة)

**corporal, corporeal** **جِسْمِيّ**

**corpus TA** [pl. corpora] **جِسْم** [ج: أَجْسام]

corpus adiposum buccae TA الجِسْمُ الشَّحْمِيُّ الشِّدْقِيُّ

corpus adiposum fossae ischiorectalis TA الجِسْمُ الشَّحْمِيُّ للحُفْرَةِ الإِسْكِيَّةِ المُسْتَقيمِيَّة

corpus adiposum infrapatellare الجِسْمُ الشَّحْمِيُّ تَحْتَ الرَّضَفَة

corpus adiposum orbitae TA الجِسْمُ الشَّحْمِيُّ الحَجاجِيّ

corpus albicans TA الجِسْمُ الأَبْيَض (في المبيض)

corpus amygdaloideum TA الجِسْمُ اللَّوزِيّ (في الدماغ)

corpus calcanei جِسْمُ العَقِبِيّ (جِسْمُ عَظْمِ العَقِب)

corpus callosum TA الجِسْمُ الثَّفَنِيّ

corpus cavernosum clitoridis الجِسْمُ الكَهْفِيُّ للبَظْر

corpus cavernosum penis TA الجِسْمُ الكَهْفِيُّ للقَضيب

corpus cerebelli TA جِسْمُ المُخَيخ

corpus ciliare TA, corpus ciliaris الجِسْمُ الهَدَبِيّ

corpus clitoridis TA جِسْمُ البَظْر

corpus coccygeum الجِسْمُ العُصْعُصِيّ

corpus costae TA جِسْمُ الضِّلْع

الجِدارِيَّةُ لِلْعَظْمِ الجَبْهِيّ)

coronal margin of parietal bone (margo frontalis ossis parietalis) الحافَةُ الإكْليلِيَّةُ للعَظْمِ الصُّدْغِيّ (الحافَةُ الجَبْهِيَّةُ لِلْعَظْمِ الصُّدْغِيّ)

coronal plane (frontal plane) المُسْتَوى الإكْليليّ (المُسْتَوى الجَبْهِيّ)

coronal section (frontal section) مَقْطَعٌ جَبْهِيّ

coronal suture الدَّرْزُ الإكْليلِيّ

coronal zone المِنْطَقَةُ التَّاجِيَّة [أسنان]

**coronale** (os frontale TA) **العَظْمُ الجَبْهِيُّ**

**coronalis TA** **1. تاجِيّ 2. إكْليلِيّ**

**coronary** **1. الإكْليلِيُّ** (في المعدة وطب الأسنان) **2. التَّاجِيُّ** (في القلب)

coronary angle الزَّاوِيَةُ التَّاجِيَّةُ (لِلْعَظْمِ الجِدارِيّ)

coronary artery 1. الشِّرْيانُ الإكْليلِيُّ (في المعدة) 2. الشِّرْيانُ التَّاجِيُّ (في القلب)

coronary circulation الدَّوَرانُ التاجِيّ

coronary cushion الوِسادَةُ التَّاجِيَّة

coronary ligament of liver الرِّباطُ الإكْليلِيُّ للكَبِد

coronary ligament of radius (ligamentum annulare radii) الرِّباطُ الإكْليلِيُّ للكُعْبُرَة (الرِّباطُ الحَلَقِيُّ للكُعْبُرَة)

coronary node العُقْدَةُ التَّاجِيَّة

coronary ostium TA الفُوَهَةُ التَّاجِيَّة

coronary plexus الضَّفيرَةُ التَّاجِيَّة

coronary ring الحَلْقَةُ التَّاجِيَّة

coronary sinus الجَيبُ التَّاجِيّ

coronary sulcus of heart التَّلَمُ التَّاجِيُّ للقَلْب

coronary vein الوَرِيدُ التَّاجِيُّ

**corone** (processus coronoideus mandibulae TA) **النَّاتِئُ الإكْليلِيُّ للفَكِّ السُّفْلِي**

**coronion** **الكُلَيلَى** (قِمَّةُ النَّاتِئِ الإكْليلِيّ في الفَكِّ السُّفْلِي)

**coronobasilar** **إكْليلِيٌّ قاعِدِيّ**

**coronofacial** **إكْليلِيٌّ وَجْهِيّ**

**coronofrontal index** **المَنْسَبُ الجَبْهِيُّ الإكْليلانِيّ**

**coronoid** **إكْليلانِيّ، إكْليلِيّ**

coronoid fossa of humerus الحُفْرَةُ الإكْليلانِيَّةُ لِلعَضُد

corpus dentatum cerebelli (nucleus dentatus) الجِسْمُ المُخَيخِيُّ المُسَنَّن (النَّواةُ المُسَنَّنَة)

corpus dentatum olivae (nucleus olivaris) الجِسْمُ الزَّيتونِيُّ المُسَنَّن (النَّواةُ الزَّيتونِيَّة)

corpus epididymidis TA جِسْمُ البَرْبَخ

corpus femoris جِسْمُ الفَخِذِيّ (جِسْمُ عَظْمِ الفَخِذ)

corpus fibulae TA جِسْمُ الشَّظِيَّة

corpus fimbriatum الجِسْمُ المُخَمَّل

corpus fornicis TA الجِسْمُ القَبْوِيّ

corpus gastricum TA جِسْمُ المَعِدَة

corpus geniculatum laterale TA الجِسْمُ الرُّكْبِيُّ الوَحْشِيّ

corpus geniculatum mediale TA الجِسْمُ الرُّكْبِيُّ الإِنْسِيّ

corpus glandulae bulbourethralis جِسْمُ الغُدَّةِ البَصَلِيَّةِ الإِحْليلِيَّة

corpus glandulae sudoriferae TA جِسْمُ الغُدَّةِ العَرَقِيَّة

corpus glandulare prostatae جِسْمُ غُدَّةِ البروسْتاتَة

corpus glandulosum الجِسْمُ الغُدِّيُّ

corpus hemorrhagicum الجِسْمُ النَّازِف (في الجريب المبيضي)

corpus humeri TA جِسْمُ العَضُدِيّ (جِسْمُ عَظْمِ العَضُد)

corpus hypothalamicum (nucleus subthalamicus) الجِسْمُ الوِطَائِيّ (النَّواةُ تَحْتَ المِهادِيَّة)

corpus incudis TA جِسْمُ السَّنْدان

corpus interpedunculare (nucleus interpeduncularis) الجِسْمُ بَيْنَ السُّوَيقَتَين (النَّواةُ بَينَ السُّوَيقَتَين)

corpus linguae TA جِسْمُ اللِّسان

corpus luteum TA الجِسْمُ الأَصْفَر

corpus mamillare TA الجِسْمُ الحَلَمِيّ

corpus mammae TA جِسْمُ الثَّدْي

corpus mandibulae TA جِسْمُ الفَكِّ السُّفْلِيّ

corpus maxillae TA جِسْمُ الفَكِّ العُلْوِيّ

corpus medullare cerebelli TA الجِسْمُ النُّخاعِيُّ لِلمُخَيخ (مَرْكَزُ المُخَيخ)

corpus medullare vermis (arbor vitae cerebelli) الجِسْمُ النُّخاعِيُّ للدُّودَة (شَجَرَةُ الحَياةِ المُخَيخِيَّة)

corpus metacarpale TA جِسْمُ السِّنْع

corpus metatarsalis TA جِسْمُ المِشْط

corpus nuclei caudati TA جِسْمُ النَّواةِ المُذَنَّبَة

corpus of Oken (mesonephros TA) جِسْمُ أوكن (الكُلْوَةُ الجَنينِيَّةُ المُوَسَّطَة)

corpus ossis hyoidei TA جِسْمُ العَظْمِ اللاَّمِي

corpus ossis ilii TA, corpus ossis ilium جِسْمُ عَظْمِ الحَرْقَفَة

corpus ossis ischii TA جِسْمُ العَظْمِ الإِسْكِي

corpus ossis metacarpalis TA جِسْمُ عَظْمِ السِّنْع

corpus ossis metatarsalis TA جِسْمُ عَظْمِ المِشْط

corpus ossis pubis TA جِسْمُ عَظْمِ العانَة

corpus ossis sphenoidalis TA جِسْمُ العَظْمِ الوَتَدِي

corpus pampiniforme (epoophoron TA) الجِسْمُ العَنَبِيّ (المُباض)

corpus pancreatis TA جِسْمُ البَنْكِرْياس

corpus penis TA جِسْمُ القَضيب

corpus phalangis digitorum manus TA جِسْمُ سُلامى إِصْبَعِ اليَد

corpus phalangis digitorum pedis TA جِسْمُ سُلامى إِصْبَعِ القَدَم

corpus pineale TA الجِسْمُ الصَّنَوبَرِيّ

corpus pontobulbare الجِسْمُ الجِسْرِيُّ البَصَلِيّ

corpus pyramidale medullae (pyramis medulla oblongata) الجِسْمُ الهَرَمِيُّ البَصَلِيّ (هَرَمُ البَصَلَة)

corpus radii TA جِسْمُ الكُعْبُرَة

corpus restiforme (pedunculus cerebellaris inferior) الجِسْمُ المَرَسِيُّ الشَّكْل (السُّوَيقَةُ السُّفْلِيَّةُ لِلمُخَيخ)

corpus rhomboidale (nucleus dentatus) الجِسْمُ المُعَيَّنِيّ (النَّواةُ المُذَنَّبَة)

corpus spongiosum penis TA الجِسْمُ الاسْفَنْجِيُّ للقَضيب

corpus spongiosum urethrae muliebris الجِسْمُ الإِسْفَنْجِيُّ للإِحْليلِ الأُنْثَوِيّ

corpus sterni TA جِسْمُ القَص

corpus striatum TA الجِسْمُ المُخَطَّط

corpus subthalamicum (nucleus subthalamicus) الجِسْمُ تَحْتَ المِهادِ (النَّواةُ تَحْتَ المِهادِ)

corpus tali TA جِسْمُ الكَاحِل

corpus tibiae TA جِسْمُ الظُّنبوب

corpus trapezoideum TA جِسْمُ المُنْحَرِفي

corpus triticeum (cartilago triticea TA) الجِسْمُ القَمْحِيّ (الغُضروفُ القَمْحِيّ) (في الحنجرة)

corpus ulnae TA جِسْمُ الزَّنْد

corpus unguis TA جِسْمُ الظُّفُر

corpus uteri TA جِسْمُ الرَّحِم

corpus ventriculare TA جِسْمُ المَعِدَة

corpus vertebrae TA جِسْمُ الفِقْرَة

corpus vesicae felleae TA جِسْمُ المَرارَة

corpus vesicae urinariae TA جِسْمُ المَثانَة

corpus vesiculae seminalis جِسْمُ الحُوَيصِلَةِ المَنَوِيَّة

corpus vitreum TA الجِسْمُ الزُّجاجِيّ

corpus Wolffi (mesonephros) جِسْمُ وولف (الكُلْوَةُ الجَنينِيَّةُ المُوَسَّطَة)

**corpusculum triticeum** (cartilago triticea) **الجُسَيمُ القَمْحِيّ** (الغُضروفُ القَمْحِيّ) (في الحنجرة)

**correlation center** **مَرْكَزُ التَّرابُط**

**corrosion anatomy** **التَّشْريحُ الائتِكالِيّ**

**corrugation** **تَغَضُّن**

**corrugator** **مُغَضِّن**

**Cort.** (cortex) مختصر **قِشْرَة**

**cortex TA** [pl. cortices] **قِشْرَة**

cortex cerebellaris TA القِشْرَةُ المُخَيخِيَّة

cortex cerebralis TA قِشْرَةُ المُخ

cortex glandulae suprarenalis TA قِشْرَةُ الكُظْر

cortex lentis TA قِشْرَةُ العَدَسَة

cortex nodi lymphatici TA قِشْرَةُ العُقْدَةِ اللِّمْفِيَّة

cortex of cerebellum القِشْرَةُ المُخَيخِيَّة

cortex of cerebrum قِشْرَةُ المُخ

cortex of kidney, cortex renis TA قِشْرَةُ الكُلْيَة

cortex of thymus قِشْرَةُ التُّوتَة

**Corti's membrane** (membrana tectoria ductus cochlearis) **غِشاءُ كورتي** (الغِشاءُ السَّقْفِيُّ لِلقَناةِ القَوقَعِيَّة)

**Corti's organ** **عُضْوُ كورتي**

**Corti's tunnel** (inner tunnel) **نَفَقُ كورتي** (النَّفَقُ الدَّاخِلِيّ)

**cortiadrenal** **قِشْرِيٌّ كُظْرِيّ**

**cortical** **قِشْرِيّ**

cortical area بَاحَةٌ قِشْرِيَّة

cortical bone عَظْمٌ قِشْرِيّ

cortical center مَرْكَزٌ قِشْرِيّ

cortical fusi مَغازِيلُ قِشْرِيَّة

cortical gustatory area البَاحَةُ القِشْرِيَّةُ الذَّوقِيَّة

cortical labyrinth التِّيهُ القِشْرِيّ (في الكُلْيَة)

cortical layer (cortex) طَبَقَةٌ قِشْرِيَّة (القِشْرَة)

cortical plate صَفيحَةٌ قِشْرِيَّة

**cortices** [sing. cortex] **قِشْرات** [ف: قِشْرَة]

**cortico-** سابقة بمعنى **القِشْرَة**

**corticobulbar** **قِشْرِيٌّ بَصَلِيّ**

corticobulbar tract السَّبيلُ القِشْرِيُّ البَصَلِيّ

**corticocerebellar** **قِشْرِيٌّ مُخِّيّ**

**corticodiencephalic** متعلق **بالقِشْرَةِ والدِّمَاغِ البَيْنِيّ**

**corticogeniculate tract** **السَّبيلُ القِشْرِيُّ الرُّكْبِيّ**

**corticohypothalamic** **قِشْرِيٌّ وِطائِيّ**

corticohypothalamic tract السَّبيلُ القِشْرِيُّ الوِطائِيّ

**corticomesencephalic** **قِشْرِيٌّ دِماغِيٌّ مُتَوَسِّطِيّ**

**corticonuclear tract** **السَّبيلُ القِشْرِيُّ النَّوَوِيّ**

**corticopallidal** **قِشْرِيٌّ شاحِبِيّ**

corticopallidal tract السَّبيلُ القِشْرِيُّ الشَّاحِبِيّ

**corticopeduncular** **قِشْرِيٌّ سُوَيقِيّ**

**corticopetal** **مُتَّجِهٌ نَحْوَ القِشْرَة؛ جابِذ**

corticopetal fibers الأَلْيافُ القِشْرِيَّةُ الجَابِذَة

**corticopontine** **قِشْرِيٌّ جِسْرِيّ**

**corticopontocerebellar** **قِشْرِيٌّ جِسْرِيٌّ مُخَيخِيّ**

corticopontocerebellar pathway السَّبيلُ القِشْرِيُّ الجِسْرِيُّ المُخَيخِيّ

corticopontocerebellar tract السَّبيلُ القِشْرِيُّ الجِسْرِيُّ

المُخَيخِيّ

**corticorubral** قِشْرِيٌّ حَمْراوِيّ

**corticospinal** قِشْرِيٌّ نُخاعِيّ

corticospinal tract السَّبيلُ القِشْرِيُّ النُّخاعِيّ

**corticostriate** قِشْرِيٌّ مُخَطَّطِيّ

**corticostriatospinal** قِشْرِيٌّ مُخَطَّطِيٌّ نُخاعِيّ

**corticostrionigral pathway** السَّبيلُ القِشْرِيُّ المُخَطَّطِيُّ السَّوداوِيّ

**corticotectal tract** السَّبيلُ القِشْرِيُّ السَّقْفِيّ

**corticothalamic** قِشْرِيٌّ مِهادِيّ

corticothalamic tract السَّبيلُ القِشْرِيُّ المِهادِيّ

**corymb** عِذْق

**corymbiform, corymbose** عِذْقِيُّ الشَّكْل

**costa TA [pl. costae]** ضِلْع [ج: أَضْلاع]

costa cervicalis TA ضِلْعٌ رَقَبِيَّة

costa fluctuantis ضِلْعٌ سائِبَة

costa prima الضِّلْعُ الأُولَى؛ النَّاجِرَة

**costae** [sing. costa] أَضْلاع [ف: ضِلْع]

costae fluctuantes TA الأَضْلاعُ السَّائِبَة؛ الأَخْلاف (الأضلاع الخمسة الأخيرة)

costae spuriae TA الأَضْلاعُ الكاذِبَة؛ الجَوانِح (الأَضْلاعُ الخَمْسَةُ الأَخيرَة)

costae verae TA الأَضْلاعُ الحَقيقِيَّة؛ التَّرائِب (الأَضْلاعُ المُتَّصِلَةُ بالقص)

**costal** ضِلْعِيّ

costal angle زاوِيَةٌ ضِلْعِيَّة

costal bone (os costale TA) عَظْمُ الضِّلْع

costal cartilage غُضْروفٌ ضِلْعِيّ

costal foveae of sternum (incisurae costales sterni) النُّقَرُ الضِّلْعِيَّةُ لِلقَصّ (الثُّلَمُ الضِّلْعِيَّةُ القَصِّيَّة)

costal groove (sulcus costae) التَّلَمُ الضِّلْعِيّ

costal pit (fovea costalis inferior) الوَهْدَةُ الضِّلْعِيَّة (النُّقرَةُ الضِّلْعِيَّةُ السُّفلِيَّة)

costal process (processus costalis vertebrae) النَّاتِئُ الضِّلْعِيّ (لِلفِقرة)

costal surface of scapula السَّطْحُ الضِّلْعِيُّ لِلكَتِف

costal tuberosity of clavicle (impressio ligamenti costoclavicularis) الأُحْدوبَةُ الضِّلْعِيَّةُ لِلتَّرْقُوَة (انْطِباعُ الرِّباطِ الضِّلعِيِّ التَّرْقُوِيّ)

**costate** مُضَلَّع

**costicartilage** غُضْروفُ الضِّلْع

**costicervical** ضِلْعِيٌّ رَقَبِيّ

**costiferous** حامِلُ الضِّلْع

**costiform** ضِلْعِيُّ الشَّكْل

**costispinal** ضِلْعِيٌّ سِيْسائِيّ

**costoabdominal** ضِلْعِيٌّ بَطْنِيّ

**costoarticular** ضِلْعِيٌّ مَفْصِلِيّ

costoarticular line الخَطُّ المَفْصِلِيُّ الضِّلْعِيّ

**costocentral** (costovertebral) ضِلْعِيٌّ فِقْرِيّ

costocentral articulation (articulatio capitus costae) مَفْصِلٌ ضِلْعِيٌّ مَرْكَزِيّ (مَفْصِلُ رَأْسِ الضِّلْع)

**costocervical trunk** الجِذْعُ الضِّلْعِيُّ الرَّقَبِيّ

**costocervicalis** (musculus iliocostalis cervicis TA) الضِّلْعِيَّةُ الرَّقَبِيَّة (العَضَلَةُ الحَرْقَفِيَّةُ الضِّلْعِيَّةُ الرَّقَبِيَّة)

**costochondral** ضِلْعِيٌّ غُضْروفِيّ

**costoclavicular** ضِلْعِيٌّ تَرْقُوِيّ

costoclavicular ligament الرِّباطُ الضِّلْعِيُّ التَّرْقُوِيّ

costoclavicular line الخَطُّ الضِّلْعِيُّ التَّرْقُوِيّ

costoclavicular synchondrosis الالْتِحامُ الغُضْروفِيُّ الضِّلْعِيُّ التَّرْقُوِيّ

**costocolic** ضِلْعِيٌّ قَوْلُونِيّ

costocolic fold (ligamentum phrenicocolicum) الطَّيَّةُ الضِّلْعِيَّةُ القَوْلُونِيَّة (الرِّباطُ الحِجابِيُّ القَوْلُونِيّ)

costocolic ligament (ligamentum phrenicocolicum) الرِّباطُ الضِّلْعِيُّ القَوْلُونِيّ (الرِّباطُ الحِجابِيُّ القَوْلُونِيّ)

**costocoracoid** ضِلْعِيٌّ غُرابِيّ

costocoracoid ligament (ligamentum transversum scapulae superius) الرِّباطُ الضِّلْعِيُّ الغُرابِيّ (الرِّباطُ المُسْتَعرِضُ الكَتِفِيُّ العُلْوِيّ)

costocoracoid membrane (fascia clavipectoralis) الغِشاءُ الضِّلْعِيّ الغُرابي (اللِّفافَةُ التَّرْقوِيَّةُ الصَّدْرِيَّة)

**costodiaphragmatic** ضِلْعِيٌّ حِجابِيّ

costodiaphragmatic recess of pleura الرَّدْبُ الضِّلْعِيُّ الحِجابِيُّ للجَنْبَة

**costogenic** ضِلْعِيُّ المَنْشَأ

**costohumeral** ضِلْعِيٌّ عَضُدِيّ

**costoinferior** ضِلْعِيٌّ سُفْلِيّ

**costolumbar** ضِلْعِيٌّ قَطَنِيّ

**costomediastinal** ضِلْعِيٌّ مَنْصِفِيّ

costomediastinal recess of pleura الرَّدْبُ الضِّلْعِيُّ المَنْصِفِيُّ للجَنْبَة

**costopericardiac ligament** الرِّباطُ الضِّلْعِيُّ التَّأمُورِيّ

**costophrenic** ضِلْعِيٌّ حِجابِيّ

costophrenic angle زاوِيَةٌ ضِلْعِيَّةٌ حِجابِيَّة

**costopulmonary** ضِلْعِيٌّ رِئَوِيّ

**costoscapular** ضِلْعِيٌّ كَتِفِيّ

**costoscapularis** (musculus serratus anterior TA) الضِّلْعِيَّةُ الكَتِفِيَّة (العَضَلَةُ المِنْشارِيَّةُ الأمامِيَّة)

**costosternal** ضِلْعِيٌّ قَصِّيّ

**costotransverse articulation** مَفْصِلٌ ضِلْعِيٌّ مُسْتَعْرِض

costotransverse ligament الرِّباطُ الضِّلْعِيُّ المُسْتَعْرِضِيّ

**costovertebral** ضِلْعِيٌّ فِقْرِيّ

costovertebral angle زاوِيَةٌ ضِلْعِيَّةٌ فِقْرِيَّة

costovertebral articulation مَفْصِلٌ ضِلْعِيٌّ فِقْرِيّ

costovertebral joint المَفْصِلُ الضِّلْعِيُّ الفِقْرِيّ

costovertebral ligament (ligamentum capitis costae radiatum) الرِّباطُ الضِّلْعِيُّ الفِقْرِيّ (الرِّباطُ المُتَشَعِّعُ لرَأسِ الضِّلْع)

**costoxiphoid** ضِلْعِيٌّ رَهابِيّ

**cotyle** (acetabulum) الحُقّ

**cotyledon** فِلْقَة [ج: فِلْقات]

**cotyloid** حُقِّيّ

cotyloid bone (os acetabuli) الحُقّ

cotyloid cavity (acetabulum) الجَوفُ الحُقِّيّ (الحُقّ)

cotyloid fibrocartilage (labrum acetabulare) الغُضْروفُ المُلَيَّفُ للحُقّ (شَفا الحُقّ)

cotyloid incisure ثُلْمَةُ الحُقّ

cotyloid joint مَفْصِلٌ حُقِّيّ

cotyloid ligament (labrum acetabulare) رِباطُ الحُقّ (شَفا الحُقّ)

cotyloid notch الثُّلْمَةُ الحُقِّيَّة

**cotylopubic** حُقِّيٌّ عانِيّ

**cotylosacral** حُقِّيٌّ عَجُزِيّ

**coughing center** مَرْكَزُ السُّعال

**counterdie** قالَبٌ مُعاكِس

**covering layer** طَبَقَةٌ غِطائِيَّة

**Cowper's ligament** (fascia pectinea) رِباطُ كوبر (اللِّفافَةُ العانِيَّة)

**cowperian duct** (ductus glandulae bulbo-urethralis) قَناةُ كوبر (قَناةُ الغُدَّةِ البَصَلِيَّةِ الإحْليلِيَّة)

**coxa** الوَرِك (ث: وَرِكان؛ ج: أوراك]

**coxal** وَرِكِيّ

coxal articulation مَفْصِلُ الوَرِك

**coxofemoral articulation of Buisson** (articulatio coxae TA) المَفْصِلُ الوَرِكِيُّ الفَخِذِيُّ بِحَسَبِ بويسون (مَفْصِلُ الوَرِك)

**Cozzolino's zone** (fissula ante fenestram) مِنْطَقَةُ كوتسولينو (الشُّقَيقِ أمامَ النّافِذَة)

**cracked nipple** حَلَمَةٌ مَشْقوقَة

**Crampton's muscle** عَضَلَةُ كرامْبتون (القِسْمُ الأمامِيُّ مِنَ العَضَلَةِ الهَدَبِيَّةِ في الطُّيور)

**crani-** سابقة بمعنى **القِحْف**

**craniad** نَحْوَ القِحْف

**cranial** قِحْفِيّ

cranial base قاعِدَةُ القِحْف

cranial base angle زاوِيَةُ قاعِدَةِ القِحْف

cranial capacity سَعَةُ القِحْف

cranial cavity جَوفُ القِحْف

cranial index المَنْسَبُ القِحْفِيّ

cranial vertebra الفِقْرَةُ القِحْفِيَّة

**cranialis TA** قِحْفِيّ

**craniamphitomy** قَطْعُ كِفافِ القِحْف

**craniectomy** **قَطْعُ القِحْف**

**cranio-** سابقة بمعنى **القِحْف**

**cranioacromial** **قِحْفِيٌّ أَخْرَمِيّ**

**cranioaural** **قِحْفِيٌّ أُذُنِيّ**

**craniobuccal** **قِحْفِيٌّ فَمَوِيّ**

craniobuccal pouch (craniopharyngeal pouch) الجَيبَةُ القِحْفِيَّةُ الشِّدْقِيَّة (الجَيبَةُ القِحْفِيَّةُ البُلْعُومِيَّة)

**craniocaudal** **رَأْسِيٌّ ذَنَبِيّ**

**craniocerebral** **قِحْفِيٌّ مُخِّيّ**

**craniocleidal** **قِحْفِيٌّ تَرْقُوِيّ**

**craniofacial** **قِحْفِيٌّ وَجْهِيٌّ**

craniofacial angle زاوِيَةٌ قِحْفِيَّةٌ وَجْهِيَّة

craniofacial fissure الشَّقُّ القِحْفِيُّ الوَجْهِيّ

craniofacial notch ثُلْمَةٌ قِحْفِيَّةٌ وَجْهِيَّة

**craniognomy** **دِراسَةُ شَكْلِ الرَّأْس**

**craniograph** **مِرْسامُ القِحْف**

**craniography** **تَوصِيفُ القِحْف**

**craniology** **عِلْمُ الجَماجِم**

**craniomandibular** **قِحْفِيٌّ فَكِّيٌّ سُفْلِيّ**

**craniometer** **مِقْياسُ القِحْف**

**craniometric** متعلق **بِقِياسِ القِحْف**

craniometric diameter قُطْرٌ قِحْفِيٌّ تَناظُرِيّ

craniometric point نُقْطَةٌ قِحْفِيَّة (نقطة في القحف تستعمل مرجعًا في القياسات البشرية)

**craniometry** **قِياسُ القِحْف**

**craniopharyngeal** **قِحْفِيٌّ بُلْعومِيّ**

craniopharyngeal canal, craniopharyngeal duct القَناةُ القِحْفِيَّةُ البُلْعُومِيَّة

craniopharyngeal pouch (Rathke's pouch) الجَيبَةُ القِحْفِيَّةُ البُلعومِيَّة (جيبة راتكه)

**craniosacral** **قِحْفِيٌّ عَجُزِيّ**

craniosacral division قِسْمٌ قِحْفِيٌّ عَجُزِيّ (من الأعصاب المستقلة)

**craniospinal** **قِحْفِيٌّ سيسائِيّ**

craniospinal ganglia العُقَدُ القِحْفِيَّةُ النُّخاعِيَّة

**craniotopography** **طُبُغْرافِيَّةُ القِحْف**

**craniovertebral articulation** (articulation atlanto-occipitalis TA) **المَفْصِلُ القِحْفِيُّ الفِقْرِيّ** (المَفْصِلُ الفَهْقِيُّ القَذالِيّ)

**cranium** [pl. crania] **قِحْف** [ج: قُحُوف]

cranium bifidum قِحْفٌ مَشْقوق

cranium bifidum occultum قِحْفٌ مَشْقوقٌ خَفِيّ



**cranium** (internal view)
**باطن القحف**




**cranium** (sagittal section) **القحف (مقطع سهميّ)**

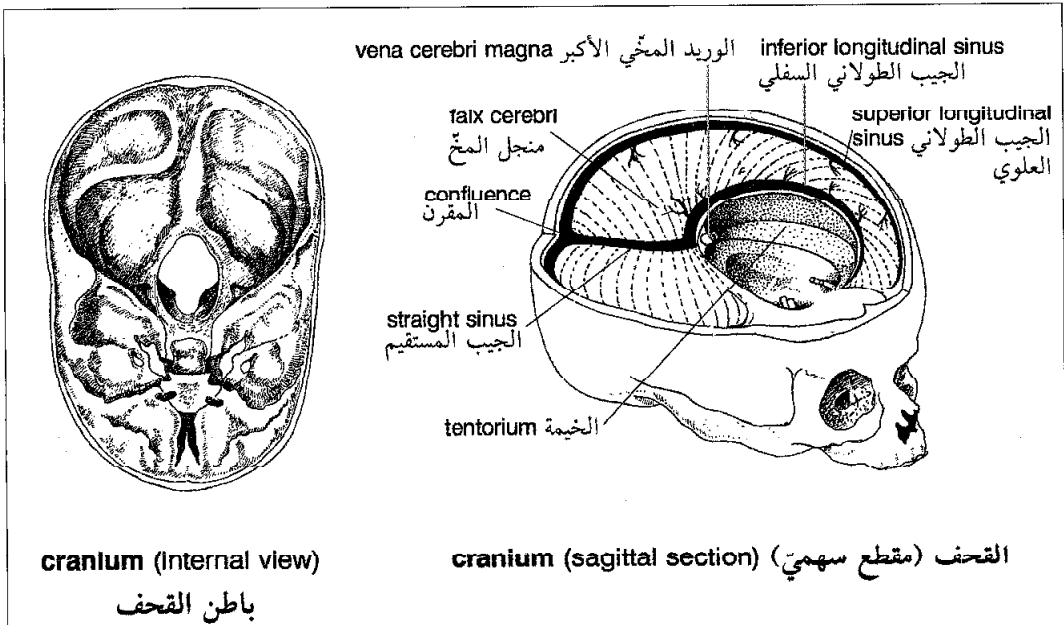

cranium cerebrale القِحْفُ المُخِّيّ
cranium viscerale القِحْفُ الحَشْوِيّ (عِظامُ الوَجْه)
**craquele** **فَلْعٌ كَبير**
**crater** **أُقْنَة**
crater nipple حَلَمَةٌ أُقْنِيَّة
**cremaster** **المُشَمِّرَة (عَضَلَة)**
cremaster muscle العَضَلَةُ المُشَمِّرَة
**cremasteric** **مُشَمِّريّ**
cremasteric artery شِرْيانُ العَضَلَةِ المُشَمِّرَة
cremasteric coat of testis الغِلاَلَةُ المُشَمِّرِيَّةُ للخُصْيَة
cremasteric fascia لِفافَةُ العَضَلَةِ المُشَمِّرَة
cremasteric layer الغِلاَلَةُ المُشَمِّرِيَّةُ للخُصْيَة
**crena TA** [pl. crenae] **فُرْضَة** [ج: فُرْضات]
crena ani TA فُرْضَةُ الشَّرَج، النَّاق
crena cordis (sulcus interventricularis anterior)
الفُرْضَةُ القَلْبِيَّة (التَّلَمُ بَيْنَ البُطَيْنَيْنِ الأَمامِيّ)
**crenae** [sing. crena] **فُرْضات** [ف: فُرْضَة]
**crenate** **1. يُفَرِّضُ 2. مُفَرَّض**
crenate margin of spleen (margo superior lienis)
الحافَةُ المُفَرَّضَةُ للطِّحال (الحافَةُ العُلْوِيَّةُ لِلطِّحال)
**crenated** **مُفَرَّض**
**crenation, crenulation** **تَفَرُّض**
**crescentic** **هِلاَليّ**
**crest** **عُرْف**
crest of cochlear window عُرْفُ نافِذَةِ القَوقَعَة
crest of greater tubercle of humerus (crista tuberculi majoris) عُرْفُ الأُحْدوبَةِ الكَبيرَة (لِعَظْمِ العَضُد)
crest of hypotrochanteric fossa (tuberositas glutea femoris) عُرْفُ الحُفْرَةِ تَحْتَ المَدْوَر (الأُحْدوبَةُ الأَلْوِيَّة الفَخِذِيَّة)
crest of ilium العُرْفُ الحَرْقَفِيّ
crest of larger tubercle عُرْفُ الحُدَيْبَةِ الكَبيرَة
crest of lesser tubercle عُرْفُ الحُدَيْبَةِ الصَّغيرَة
crest of little head of rib عُرْفُ الرَّأْسِ الصَّغيرِ للضِّلْع
crest of neck of rib عُرْفُ عُنُقِ الضِّلْع
crest of palatine bone عُرْفُ العَظْمِ الحَنَكِيّ
crest of pubis عُرْفُ العانَة
crest of ridge عُرْفُ الحَرْف
crest of smaller tubercle (crista tuberculi minoris)
عُرْفُ الحَدَيْبَةِ الصَّغيرَة
crest of spinous processus of sacrum عُرْفُ النَّاتِيءِ الشَّوكِيِّ للعَجُز
crest of supinator muscle عُرْفُ العَضَلَةِ الباسِطَة
crest of vestibule عُرْفُ الدِّهْليز
**crevicular** **فَلْعِيّ**
**cribra** [sing. cribrum] **مَصافي** [ف: مِصْفاة]
cribra orbitalia of Welcker الثُّقوبُ المِصْفَوِيَّةُ بحسب ويلكر (الثُّقوبُ الحَجاجِيَّة)
**cribrate, cribral** **مِصْفَوِيّ** (مُثَقَّب؛ ذو ثُقوب)
**cribration** **1. غَرْبَلَة 2. تَثَقُّب**
**cribriform** **مِصْفَوِيّ**
cribriform bone (os ethmoidale TA) العَظْمُ المِصْفَوِيّ (العَظْمُ الغِرْباليّ)
cribriform lamina of ethmoid bone الصَّفيحَةُ المِصْفَوِيَّةُ للعَظْمِ الغِرْباليّ
cribriform lamina of transverse fascia (septum femorale) الصَّفيحَةُ المِصْفَوِيَّةُ للِّفافَةِ المُسْتَعْرِضة (الحاجِزُ الفَخِذِيّ)
cribriform membrane (fascia cribrosa) الغِشاءُ المِصْفَوِيّ (اللِّفافَةُ المِصْفَوِيَّة)
cribriform plate الصَّفيحَةُ المِصْفَوِيَّة
cribriform plate of ethmoid bone الصَّفيحَةُ المِصْفَوِيَّةُ للعَظْمِ الغِرْباليّ
**cribrose** **مِصْفَوِيُّ الشَّكْل**
**cribrum** **مِصْفاة**
**cricoarytenoid** **حِلْقِيّ طِرْجِهاليّ**
cricoarytenoid articulation, cricoarytenoid joint
المَفْصِلُ الحِلْقِيُّ الطِّرْجِهاليّ
**cricoesophageal** **حِلْقِيّ مَريئِيّ**
cricoesophageal tendon الوَتَرُ الحِلْقِيّ المَريئِيّ
**cricohyoid** **حِلْقِيّ لاميّ**
**cricoid** **حِلْقِيّ، حَلَقِيّ**

cricoid cartilage الغُضْروفُ الحِلْقِيّ
cricoid narrowing of esophagus ضِيقَةُ المَريءِ الحَلَقِيَّة

**cricopharyngeal** **حِلْقِيٌّ بُلْعومِيّ**
cricopharyngeal muscle (pars cricopharyngea musculi constrictoris pharyngis inferioris) العَضَلَةُ الحِلْقِيَّةُ البُلْعومِيَّة (الجُزْءُ الحِلْقِيُّ البُلْعومِيُّ لِلعَضَلَةِ البُلْعُومِيَّةِ السُّفْلِيَّةِ المُضَيِّقَة)

**cricosantorinian ligament** **الرِّباطُ الحِلْقِيُّ السَّانْتورينيّ**

**cricothyroarytenoid ligament** (conus elasticus laryngis) **الرِّباطُ الحِلْقِيُّ الطِّرْجهالِيّ** (مَخْرُوطُ الحَنْجَرَةِ المَرِن)

**cricothyroid** **حِلْقِيٌّ دَرَقِيّ**
cricothyroid arcade القَوساءُ الحِلْقِيَّةُ الدَّرَقِيَّة
cricothyroid artery الشِّرْيانُ الحِلْقِيُّ الدَّرَقِيّ
cricothyroid articulation, cricothyroid joint المَفْصِلُ الحِلْقِيُّ الدَّرَقِيّ
cricothyroid ligament الرِّباطُ الحِلْقِيُّ الدَّرَقِيّ
cricothyroid membrane الغِشاءُ الحِلْقِيُّ الدَّرَقِيّ
cricothyroid muscle العَضَلَةُ الحِلْقِيَّةُ الدَّرَقِيَّة

**cricotracheal ligament** **الرِّباطُ الحِلْقِيُّ الرُّغامِيّ**

**cricovocal membrane** (conus elasticus) **الغِشاءُ الحِلْقِيُّ الصَّوتِيّ** (المَخْروطُ الحَنْجَرِيُّ المَارِن)

**crinis** **شَعْر**
crinis capitis شَعْرُ الرَّأس
crinis pubis شَعْرُ العانَة

**crista TA** [pl. cristae] **عُرْف** [ج: أعْراف]
crista ampullaris TA العُرْفُ الأَمْبولِيّ
crista anterior fibulae (margo anterior fibulae) العُرْفُ الشَّظَوِيُّ الأَمامِيّ (الحافَةُ الأَمامِيَّةُ لِلشَّظِيَّة)
crista anterior tibiae (margo anterior tibiae) العُرْفُ الأَمامِيُّ للظُّنْبوب (حافَةُ الظُّنبوبِ الأَمامِيَّة)
crista arcuata cartilaginis arytenoideae TA العُرْفُ المُقَوَّسُ للغُضْروفِ الطِّرْجِهالِيّ
crista basilaris ductus cochlearis TA العُرْفُ القاعِدِيُّ لِقَناةِ القَوْقَعة
crista buccinatoria عُرْفُ المُبَوِّقَة
crista capitis costae TA, crista capituli costae عُرْفُ رَأْسِ الضِّلْع
crista colli costae TA عُرْفُ عُنُقِ الضِّلْع
crista conchalis maxillae TA العُرْفُ المَحارِيُّ للفَكِّ العُلْوِيّ
crista conchalis ossis palatini TA العُرْفُ المَحارِيُّ لِعَظْمِ الحَنَك
crista dividens (limbus foraminis ovalis) العُرْفُ المُقَسِّم (حَوفُ الثُّقْبَةِ البَيضِيَّة)
crista ethmoidalis maxillae TA العُرْفُ الغِرْبالِيُّ للفَكِّ العُلْوِيّ
crista ethmoidalis ossis palatini TA العُرْفُ الغِرْبالِيُّ لِعَظْمِ الحَنَك
crista femoris (linea aspera femoris) العُرْفُ الفَخِذِيّ (الخَطُّ الخَشِنُ لِلفَخْذِي)
crista fenestrae cochleae TA عُرْفُ نافِذَةِ القَوقَعَة
crista frontalis TA عُرْفُ الجَبْهِي
crista galli TA عُرْفُ الدِّيك
crista helicis (crus helicis) عُرْفُ الحِتار (ساقُ حِتارِ الأُذُن)
crista iliaca TA, crista ilii العُرْفُ الحَرْقَفِيّ
crista infratemporalis TA العُرْفُ تَحْتَ الصُّدْغ
crista interossea fibulae (margo interosseus fibulae) العُرْفُ الشَّظَوِيُّ بَيْنَ العِظام (الحافَةُ الشَّظَوِيَّةُ بَينَ العِظام)
crista interossea radii (margo interosseus radii) العُرْفُ الكُعْبُرِيُّ بَينَ العِظام (الحافَةُ الكُعْبُرِيَّةُ بَينَ العِظام)
crista interossea tibiae (margo interosseous tibiae) العُرْفُ الظُّنْبوبِيُّ بَينَ العِظام (الحافَةُ الظُّنبوبِيَّةُ بَينَ العِظام)
crista interossea ulnae (margo interosseous ulnae) العُرْفُ الزَّنْدِيُّ بَينَ العِظام (الحافَةُ الزَّنْدِيَّةُ بَينَ العِظام)
crista intertrochanterica TA العُرْفُ بَينَ المَدْوَرَين
crista lacrimalis anterior TA العُرْفُ الدَّمْعِيُّ الأَمامِيّ
crista lacrimalis posterior TA العُرْفُ الدَّمْعِيُّ الخَلْفِيّ
crista lateralis fibulae (margo posterior fibulae) العُرْفُ الوَحْشِيُّ للشَّظِيَّة (الحافَةُ الخَلْفِيَّةُ لِلشَّظِيَّة)

crista marginalis TA عُرْفٌ هامِشيّ
crista medialis fibulae TA عُرْفُ الشَّظِيَّةِ الإنْسِيّ
crista musculi supinatoris TA عُرْفُ العَضَلَةِ الباسِطَة
crista nasalis maxillae TA العُرْفُ الأَنْفِيُّ للفكِّ العُلْويّ
crista nasalis ossis palatini TA العُرْفُ الأَنْفِيُّ لعَظْمِ الحَنَك
crista obturatoria TA عُرْفُ الحُدَيْبَة المُسِدَّة
crista occipitalis externa TA العُرْفُ القَذاليُّ الظَّاهِر
crista occipitalis interna TA العُرْفُ القَذاليُّ البَاطِن
crista palatina TA عُرْفُ الحَنَك
crista pubica TA عُرْفُ العانَة
crista sacralis intermedia TA العُرْفُ العَجُزيُّ المُتَوَسِّط
crista sacralis lateralis TA العُرْفُ العَجُزيُّ الوَحْشِيّ
crista sacralis media, crista sacralis mediana TA العُرْفُ العَجُزيُّ الإنْسِيّ
crista sphenoidalis TA العُرْفُ الوَتَدِيّ
crista spiralis العُرْفُ الحَلَزونِيّ
crista spiralis cochleae TA العُرْفُ الحَلَزونِيُّ للقَوقَعَة
crista supracondylaris lateralis humeri TA العُرْفُ فَوقَ اللُّقْمَةِ الوَحْشِيَّةِ للعَضُد
crista supracondylaris medialis humeri TA العُرْفُ فَوقَ اللُّقْمَةِ الإنْسِيَّةِ للعَضُد
crista supraventricularis TA العُرْفُ فَوقَ البُطَين
crista temporalis العُرْفُ الصُّدْغِيّ
crista terminalis atrii dextri TA العُرْفُ الانْتِهائِيّ للأُذَينِ الأَيمَن
crista transversa TA, crista transversalis TA العُرْفُ المُسْتَعْرِض
crista triangularis TA العُرْفُ المُثَلَّثِيّ
crista tuberculi majoris TA عُرْفُ الحُدَيْبَةِ الكَبِيرَة
crista tuberculi minoris TA عُرْفُ الحُدَيْبَةِ الصُّغَيْرَة
crista tympanica عُرْفُ الطَّبْلَة
crista urethralis femininae TA عُرْفُ الإحْليلِ الأُنْثَوِيّ
crista urethralis masculinae TA عُرْفُ الإحْليلِ الذَّكَرِيّ
crista urethralis muliebris عُرْفُ الإحْليلِ الأُنْثَوِيّ
crista urethralis virilis عُرْفُ الإحْليلِ الذَّكَرِيّ
crista vestibuli TA عُرْفُ الدِّهْليز

**cristae matricis unguis TA** **أَعْرَافُ مَطْرِسِ الظُّفْر**
cristae TA [sing. crista] أَعْراف [ف: عُرْف]
cristae sacrales articulares الأَعْرافُ العَجُزِيَّةُ المَفْصِلِيَّة

**cristal** **عُرْفِيّ**

**cristate** (ridged) **مُضَلَّع**
cristate margin of spleen (margo superior splenis) الحافَةُ العُرْفِيَّةُ للطِّحال (الحافَةُ العُلْوِيَّة لِلطِّحال)

**cross** **1. صَلِيب 2. مُتَصالِب**
cross crest العُرْفُ الصَّليبِيّ
cross section مَقْطَعٌ مُسْتَعْرِض
cross-sectioral anatomy تَشْريحُ المَقاطِعِ المُسْتَعْرِضَة (التَّشْريحُ المَقاطِعِيّ)

**crossed** **مُتَصالِب**
crossed phrenic phenomenon ظاهِرَةُ الحِجابِ المُتَصالِب
crossed pyramidal tract (lateral pyramidal tract) السَّبِيلُ الهَرَمِيُّ المُتَصالِبُ (السَّبيلُ الهَرَمِيُّ الوَحْشِيّ)

**crossway** **تَقاطُع**

**crotaphion** **الصُّدَيغَى** (نقطة على قمة الجناح الكبير للوتدي)

**crotaphitic nerve** (nervus maxillaris) **العَصَبُ الفَكِّ-عُلْوِيّ**

**crow's foot** (laugh line) **قَدَمُ الغُراب** (خَطُّ الضَّحِك)

**cruces** [sing. crux] **صُلْبان** [ف: صَليب]

**cruciate** **1. صَليبِيُّ الشَّكْل 2. مُتَصالِب**
cruciate eminence of occipital bone (eminentia cruciformis) البارِزَةُ الصَّليبِيَّةُ للعَظْمِ القَذاليّ (البارِزَةُ الصَّليبِيَّة)
cruciate ligament of atlas الرِّباطُ المُتَصالِبُ للفَهْقَة
cruciate ligament of leg (retinaculum musculorum extensorum pedis inferius) الرِّباطُ المُتَصالِبُ للسَّاق

(الأوعيةِ الفَخِذيَّة)

crural triangle مُثَلَّثُ السَّاق

**crureus** (musculus vastus intermedius) **العَضَلَةُ المُتَّسِعَةُ الوُسْطَى**

**cruritis** (phlegmasia alba dolens) **اِلْتِهابُ الوَرِيدِ الأَبْيَضُ المُؤلِم**

**crurogenital** **فَخِذِيٌّ تناسُلِيّ**

**cruroscrotal** **فَخِذِيٌّ صَفَنِيّ**

**crus TA** [pl. crura] **سَاقٌ** [ج: سيقان]

crus anterius capsulae internae TA السَّاقُ الأَمامِيَّةُ للمِحْفَظَةِ البَاطِنَةِ

crus anterius stapedis TA السَّاقُ الأَمامِيَّةُ للرِّكاب

crus breve incudis TA السَّاقُ القَصيرَةُ للسَّنْدان

crus cerebelli ad pontem (pedunculus cerebellaris medium) السُّوَيقَةُ المُخَيخِيَّةُ المُتَّجِهَةُ نَحْوَ الجِسْر (السُّوَيقَةُ المُخَيخِيَّةُ المُتَوَسِّطَة)

crus cerebri TA السَّاقُ الدِّماغِيَّة

crus clitoridis TA ساقُ البَظْر

crus commune canalis semicircularis السَّاقُ الأَصْلِيَّةُ للنَّفَقِ الهِلالِي

crus dextrum diaphragmatis TA السَّاقُ اليُمْنَى للحِجاب

crus dextrum fasciculi atrioventricularis TA السَّاقُ اليُمْنَى للحُزْمَةِ الأُذَينِيَّةِ البُطَينِيَّة

crus fornicis TA ساقُ القَبْو

crus glandis clitoridis (frenulum clitoridis) ساقُ حَشَفَةِ البَظْر (لُجَيمُ البَظْر)

crus helicis TA ساقُ حِتارِ الأُذُن

crus laterale annuli inguinalis superficialis TA السَّاقُ الوَحْشِيَّةُ لِلحَلَقَةِ الأُرْبِيَّةِ السَّطْحِيَّة

crus laterale cartilaginis alaris majoris TA السَّاقُ الوَحْشِيَّةُ للغُضْروفِ الجَناحِيِّ الكَبير

crus longum incudis TA السَّاقُ الطَّويلَةُ للسَّنْدانِ

crus mediale annuli inguinalis superficialis TA السَّاقُ الإِنْسِيَّةُ للحَلَقَةِ الأُرْبِيَّةِ السَّطْحِيَّة

crus mediale cartilaginis alaris majoris TA السَّاقُ

(القَيْدُ السُّفْلِيُّ للعَضَلاتِ الباسطةِ للقَدَم)

**cruciform** **صَليبِيُّ الشَّكْل**

cruciform ligament of atlas الرِّباطُ المُتَصالِبُ للفَهْقَةِ

**crura** (sing.crus) **سيقان** [ف: ساق]

crura anthelicis TA سيقانُ الوَتَرَة

crura membranacea ampullaria ductus semicircularis TA السِّيقانُ الغِشائِيَّةُ للقَنَواتِ الأُنْبوليَّةِ الهِلالِيَّة

crura membranacea TA السِّيقانُ الغِشائِيَّة

crura of anthelix سيقانُ الوَتَرَة

crura of diaphragm (crura diaphragmatis) سيقانُ الحِجاب

crura ossea ampullaria TA السِّيقانُ العَظْمِيَّةُ الأَمْبولِيَّة

crura ossea TA السِّيقانُ العَظْمِيَّة

**crural** **ساقِيّ**

crural aponeurosis (fascia cruris TA) لِفافَةُ السَّاق

crural arch (ligamentum inguinale) القَوسُ الفَخِذِيَّة (الرِّباطُ الأُرْبِيّ)

crural artery (arteria femoralis) الشِّرْيانُ الفَخِذِيّ

crural canal (canalis femoralis TA) القَناةُ السَّاقِيَّة (النَّفَقُ الفَخِذِيّ)

crural canal of Henle (canalis adductorius TA) النَّفَقُ السَّاقِيّ بحسب هِنله (نَفَقُ المُقَرِّبَة)

crural fascia اللِّفافَةُ السَّاقِيَّة

crural fossa (anulus femoralis) الحُفْرَةُ السَّاقِيَّة (الحَلَقَةُ الفَخِذِيَّة)

crural fovea (anulus femoralis) النُّقْرَةُ السَّاقِيَّة (الحَلَقَةُ الفَخِذِيَّة)

crural index مَنْسَبُ السَّاق

crural interosseous membrane الغِشاءُ بَينَ عَظْمَي السَّاق

crural ligament (ligamentum inguinale) الرِّباطُ الأُرْبِيّ

crural plexus (plexus femoralis) الضَّفيرَةُ الفَخِذِيَّة

crural ring الحَلَقَةُ الفَخِذِيَّة

crural sheath (femoral sheath) الغِمْدُ الفَخِذِيّ (غِمْدُ

الإِنْسِيَّةُ للغُضْروفِ الجَناحِيِّ الكَبير
crus membranaceum commune ductus semicircularis TA السَّاقُ الغِشائِيَّةُ الأَصْلِيَّة للقَناةِ الهِلالِيَّةِ
crus membranaceum simplex ductus semicircularis TA السَّاقُ الغِشائِيَّةُ البَسيطَةُ للقَناةِ الهِلالِيَّة
crus of clitoris ساقُ البَظْر
crus of fornix ساقُ القَبْو
crus of helix ساقُ حِتارِ الأُذُن
crus of penis ساقُ القَضيب
crus osseum commune TA السَّاقُ العَظْمِيَّةُ الأَصْلِيَّة
crus osseum simplex TA السَّاقُ العَظْمِيَّةُ البَسيطَة
crus penis TA ساقُ القَضيب
crus posterius capsulae internae TA السَّاقُ الخَلْفِيَّةُ للمِحْفَظَةِ الباطِنَة
crus posterius stapedis TA السَّاقُ الخَلْفِيَّةُ للرِّكاب
crus simplex canalis semicircularis السَّاقُ البَسيطَةُ للنَّفَقِ الهِلالِي
crus sinistrum diaphragmatis TA السَّاقُ اليُسْرَى للحِجاب
crus sinistrum fasciculi atrioventricularis TA السَّاقُ اليُسْرَى للحُزْمَةِ الأُذَيْنِيَّةِ البُطَينِيَّة
crus superius annuli inguinalis subcutaneae السَّاقُ العُلْوِيَّةُ للحَلَقَةِ الأُرْبِيَّةِ تَحْتَ الجِلْد

**Cruveilhier's joint** (1- articulatio atlanto occipitalis 2- articulatio atlantoaxialis mediana) **مَفْصِل كروفيِّيه** (1. المَفْصِلُ الفَهْقِيُّ القَذالِيّ 2. المَفْصِلُ الفَهْقِيُّ المِحْوَرِيُّ النَّاصِفِيّ)

**Cruveilhier's plexus** (posterior cervical plexus) **ضَفيرَةُ كروفيِّيه** (الضَّفيرَةُ الرَّقَبِيَّةُ الخَلْفِيَّة)

**crux of heart** **صَليبُ القَلْب**

**crypt-** سابقة بمعنى **الخَبِيء؛ المُخْتَبِئ**

**crypta** [pl. cryptae] **خَبِيْئة** [ج: خَبايا]

**cryptic** **خَبيئِيّ**

**crypto-** سابقة بمعنى **الخَبِيء؛ المُخْتَبِئ**

**crystalline** **بِلَّورِيّ**
crystalline capsule (capsula lentis) مِحْفَظَةُ البِلَّورَة (مِحْفَظَةُ العَدَسَة)
crystalline humor الخِلْطُ البِلّوري
crystalline lens العَدَسَة

**crystalloid body** **الجِسْمُ شِبْهُ البِلَّوْرِيّ**

**cubic** **مُكَعَّب**

**cubicle** **حُجَيرَة**

**cubital** **1. مِرْفَقِيٌّ 2. زَنْدِيّ**
cubital articulation, cubital joint مَفْصِلُ المِرْفَق
cubital fossa الحُفْرَةُ المِرْفَقِيَّة
cubital nerve (nervus ulnaris) العَصَبُ المِرْفَقِيّ (العَصَبُ الزَّنْدِيّ)
cubital process of humerus النَّاتِئُ المِرْفَقِيُّ للعَضُد
cubital tunnel النَّفَقُ المِرْفَقِيّ

**cubitalis** **مِرْفَقِيّ**

**cubitocarpal** **زَنْدِيٌّ رُسْغِيّ**

**cubitoradial** **1. زَنْدِيٌّ كُعْبُرِيّ 2. زَنْدِيٌّ مِرْفَقِيّ**
cubitoradial ligament (chorda oblique membranae interosseae antibrachii) الرِّباطُ الزَّنْدِيُّ الكُعْبُرِيّ (الحَبْلُ المائِلُ لِلْغِشاءِ بَينَ عَظْمَي السَّاعِد)

**cubitoulnar ligament** (ligamentum collaterale ulnare) **الرِّباطُ المِرْفَقِيُّ الزَّنْدِيّ** (الرِّباطُ الجانِبِيُّ الزَّنْدِيّ)

**cubitus** **مِرْفَق** [ث: مِرفقان]
cubitus valgus مِرْفَقٌ أَرْوَح
cubitus varus مِرْفَقٌ أَفْحَج

**cuboid** **1. مُكَعَّبِيّ 2. العَظْمُ النَّرْدِيّ**
cuboid bone (os cuboideum TA) العَظْمُ النَّرْدِيّ

**cuboidal** **1. مُكَعَّبِيُّ الشَّكْل 2.** متعلق **بالعَظْمِ النَّرْدِيّ**

**cuboidonavicular** **نَرْدِيٌّ زَورَقِيّ**

**cubonavicular ligament** (ligamentum cuboideonaviculare plantare) **الرِّباطُ النَّرْدِيُّ الزَّوْرَقِيُّ الأَخْمَصِيّ**

**cuckoo bone** (os coccygis TA) **عَظْمُ الوَقْواق** (عَظْمُ العُصْعُص)

**cucullaris** (musculus trapezius) **العَضَلَةُ شِبْهُ المُنْحَرِفَة**

**cucumber shin** **ظُنْبوبٌ قِثَّائِيّ**

**culmen TA** [pl. culmina] **قِنَّة** [ج: قُنَن]

culmen cerebelli TA, culmen of cerebellum قِنَّةُ المُخَيخ
culmen of left lung, culmen pulmonis sinistri TA قِنَّةُ الرِّئَةِ اليُسْرَى
**culmina** [sing. culmen] **قُنَن** [ف: قِنَّة]
**culminal** **قُنِّيّ**
**cumuli** **رُكَم؛ رُكُمات** [ف: رُكْمَة]
**cumulus** [pl. cumuli] **رُكْمَة** [ج: رُكَم؛ رُكمات]
cumulus ovaricus رُكْمَةٌ مَبِيْضِيَّة
**cuneate** **إسْفينِيّ**
cuneate fasciculus of medulla oblongata الحُزْمَةُ الإسْفينِيَّةُ للبَصَلَة
cuneate fasciculus of spinal cord الحُزْمَةُ الإسْفينِيَّةُ للنُّخاع
cuneate funiculus الحَبْلَةُ الإسْفينِيَّة (لبورداخ)
cuneate lobe (cuneus) الفُصَيصُ الإسْفينِيّ (الإسْفِين)
cuneate nucleus النَّواةُ الإسْفينِيَّة
cuneate tubercle حُدَيبَةُ النَّواةِ الإسْفينِيَّة
**cunei** [sing. cuneus] **أسافين** [ف: إسْفِين]
**cuneiform** **إسْفينِيّ**
cuneiform bone of carpus (os triquetrum TA) العظمُ الإسفينيُّ في الرُّسغ (العَظْمُ المُثَلَّثِيّ)
cuneiform cartilage الغُضْروفُ الإسْفينِيّ
cuneiform eminence of head of rib البارِزَةُ الإسْفينِيَّةُ لرَأْسِ الضِّلَع
cuneiform tubercle الحُدَيبَةُ الإسْفينِيَّةُ الشَّكْل
**cuneocuboid** **إسْفينِيٌّ نَرْدِيّ**
**cuneonavicular** **إسْفينِيٌّ زَورَقِيّ**
cuneonavicular articulation المَفْصِلُ الإسْفينِيُّ الزَّورَقِيّ
**cuneoscaphoid** **إسْفينِيٌّ زَورَقِيّ**
**cuneus TA** [pl. cunei] **الإسْفين** (فصيص من الفص القذالي للمخ) [ج: أسافين]
**cunicular** **نَقْبِيّ**
**caniculus** [pl. caniculi] **نَقْبَة** [ج: نُقَب]
**cuniculi** [sing. cuniculus] **نُقَب** [ف: نَقْبَة]

**cuniculus internus TA** **النَّقْبَةُ الغائِرَة** (في عضو كورتي)
**cunnus** (pudendum femininum) **فَرْجُ المَرْأَة**
**cupola** (cupula) **قُبَيبَة**
**cupped** **مُلَجَّف**
**cupula TA** [pl. cupulae] **قُبَيبَة** [ج: قُبَيْبات]
cupula cochleae TA قُبَيبَةُ القَوقَعَة
cupula cristae ampullaris TA, cupula of ampullary crest قُبَيبَةُ العُرْفِ الأَمْبولِي
cupula of cochlea قُبَيبَةُ القَوقَعَة
cupula of pleura, cupula pleurae TA قُبَيبَةُ الجَنْبَة
**cupulae** [sing. cupula] **قُبَيبات** [ف: قُبَيبَة]
**cupular** **قُبَيبِيّ**
cupular cecum of cochlear duct الأَعْوَرُ القُبَيبِيُّ للقَناةِ القَوقَعِيَّة
**cupule** **قُبَيبَة**
**curling** **الْتِواء**
**curvatura TA** **انْحِناء**
curvatura gastrica major TA الانْحِناءُ الكَبيرُ للمَعِدَة
curvatura gastrica minor TA الانْحِناءُ الصَّغيرُ للمَعِدَة
**curved** **مُنْحَنٍ** (مُنْحَنِي)
curved line خَطٌّ مُنْحَنٍ (مُنْحَنِي)
curved line of ilium خَطُّ الحَرْقَفَةِ المُنْحَنِي
**Cushing suture** **خِياطَةُ كوشينغ** (لإغلاق الطبقة المصلية العضلية في الأمعاء)
**cushion of epiglottis** (tuberculum epiglotticum) **وِسادَةُ لِسانِ المِزْمار** (حُدَيبَةُ لِسانِ المِزْمار)
**cusp** **شُرْفَةُ السِّنّ**
cusp angle زاوِيَةُ شُرْفَةِ السِّنّ
cusp height ارْتِفاعُ الشُّرْفَة
cusp plane مُسْتَوَى الشُّرَف [أسنان]
cusp plane angle زاوِيَةُ مُسْتَوَى شُرْفَةِ السِّنّ
**cuspid** **1. وَحيدُ الشُّرْفَةِ 2. النَّاب** [أسنان]
**cuspidate** **ذو شُرُفاتٍ**
**cuspides** [sing. cuspis] **شُرُفات؛ شُرَف** [ف: شُرْفَة]
**cuspis** [pl. cuspides] **شُرْفَة** [ج: شُرَف، شُرُفات]
cuspis anterior valvae atrioventricularis dextrae

الشُّرْفَةُ الأَمامِيَّةُ للصِّمامِ الأُذَينيِّ البُطَينيِّ الأَيمَن TA

cuspis anterior valvae atrioventricularis sinistrae

الشُّرْفَةُ الأَمامِيَّةُ للصِّمامِ الأُذَينيِّ البُطَينيِّ الأَيسَر TA

cuspis anterior valvulae bicuspidalis الشُّرْفَةُ الأَمامِيَّةُ للصِّمامِ الثُّنائِيِّ الشُّرَف

**cutaneomucosal** **جِلْدِيٌّ مُخاطِيّ**

**cutaneous** **جِلْدِيّ**

cutaneous horn قَرْنٌ جِلْدِيّ

cutaneous layer of tympanic membrane الطَّبَقَةُ الجِلْدِيَّةُ للغِشاءِ الطَّبْلِيّ

cutaneous metamerism انْتِظامٌ قَسائِمِيٌّ جِلْدِيّ

cutaneous muscle عَضَلَةٌ جِلْدِيَّة

cutaneous nerve عَصَبٌ جِلْدِيّ

cutaneous opening of male urethra (ostium urethrae externum masculinae) الفُتْحَةُ الجِلْدِيَّةُ للإِحْليلِ الذَّكَرِيّ (الفُوهَةُ الظَّاهِرَةُ للإِحْليلِ الذَّكَرِيّ)

cutaneous sense organ عُضْوٌ حِسِّيٌّ جِلْدِيّ

cutaneous suture of palate (raphe palati) الدَّرْزُ الجِلْدِيُّ للحَنَك (رِفاءُ الحَنَك)

**cuticle** **جُلَيدَة**

cuticle of root sheath جُلَيدَةُ غِمْدِ الجِذْر (في الشَّعْرَة)

**cuticula TA** **جُلَيدَة**

cuticula dentis TA جُلَيدَةُ السِّنّ

**cuticulae** [sing. cuticula] **جُلَيدات** [ف: جُلَيْدَة]

**cuticular** **جُلَيْدِيّ**

cuticular layer طَبَقَةٌ جُلَيْدِيَّة

**cutis** **جِلْد**

**cutting edge** **الحافَةُ القاطِعَة**

**CVS** (cardiovascular system) مختصر **الجِهازِ القَلْبِيِّ الوِعائِيّ**

**cycl-** 1. سابقة بمعنى **دَوْرَة؛ حَلَقَة** 2. **الجِسْمُ الهَدَبِيّ**

**cylinder** **أُسْطُوانَة**

**cyclitic membrane** **الغِشاءُ الهَدَبِيّ**

**cymba conchae auriculae** **زَورَقَةُ مَحارَةِ الأُذُن**

**cymbiform** **زَورَقِيُّ الشَّكْل**

**cymbo-** سابقة بمعنى **الزَّوْرَق**

**cyst-** 1. سابقة بمعنى **المَثانَة** 2. سابقة بمعنى **الكِيْسَة**

**cystic** 1. **مَثانِيّ** 2. **كِيسِيّ** 3. **مَرارِيّ**

cystic duct (ductus cysticus) القَناةُ المَرارِيَّة

cystic node العُقْدَةُ الكِيسِيَّة

cystic plexus الضَّفيرَةُ المَرارِيَّة

cystic vein الوَرِيدُ المَرارِيّ

**cysticoduodenal ligament** **الرِّباطُ المَرارِيُّ الاِثْناعَشَرِيّ**

**cysticohepatic triangle** **المُثَلَّثُ المَرارِيُّ الكَبِدِيّ**

**cystiform, cystoid** **كِيسِيُّ الشَّكْل**

**cystomorphous** 1. **كِيسِيُّ الشَّكْل** 2. **مَثانِيُّ الشَّكْل**

**-cyte** لاحقة بمعنى **خَلَوِيّ**

**cystose, cystous** 1. **كِيسِيُّ الشَّكْل** 2. **مُتَكَيِّس**

# D

**dacryagogic** (dacryogenic) 1. **مُدِرٌّ للدُّموع** 2. متعلق **بالقُنَيَّة الدَّمْعِيَّة**

**dacryagogue** 1. **مُدِرٌّ للدُّموع** 2. **القُنَيَّة الدَّمْعِيَّة**

**dacryocyst, dacryocystis** (the lacrimal sac) **كيسُ الدَّمْع ؛ مَدْمَع**

**dacryon** **الدُّمَيعَى** (مُلْتَقَى العِظام: الدَّمْعِيّ والجَبْهِيّ والفَكّ العُلْوِيّ)

**dactylic** **إِصْبَعِيّ**

**dactylo** سابقة بمعنى **الإصبع**

**dactylus** **إِصْبَع** (في اليد أو القدم)

**dakryon, dacryon** **الدُّمَيعَى** (نقطة تشريحية)

**Darier's sign** **عَلاَمَةُ دارييه** (في الشرى الصباغي)

**Darkshevich's nucleus** **نَواةُ داركْشيفيتْش** (في سنجابية الدماغ)

**dartoic** **سِلْخِيّ**

**dartoid** **شَبِيْهُ السِّلْخ** (يشبه الطبقة العضلية السلخية في الصفن)

**dartos** **السِّلخ** (1. العَضَلَةُ السِّلْخِيَّة 2. الغِلاَلَةُ السِّلْخِيَّة) (طبقة الصفن الليفية)

dartos coat (tunica dartos) الغِلاَلَةُ السِّلْخِيَّة

dartos fascia of scrotum (tunica dartos) اللِّفافَةُ السِّلْخِيَّةُ للصَّفَن (الغِلاَلَةُ السِّلْخِيَّة)

dartos muscle of scrotum (tunica dartos) العَضَلَةُ السِّلْخِيَّةُ الصَّفَنِيَّة (الغِلالَةُ السِّلْخِيَّة)

**dartous** **سِلْخِيّ**

**darwinian tubercle** (auricular tubercle) **الحُدَيبَةُ الداروينية** (الحُدَيبَةُ الأُذَيْنِيَّة)

**datum plane** **المُسْتَوَى المُعْطَى**

**Daubenton's angle** (occipital angle) **زاوية داوبنتون** (الزاوية القَذالِيَّة)

**Daubenton's line** **خَطُّ دُوبِنْتون**

**Daubenton's plane** **مُسْتَوَى دوبينتون**

**Davidsohn's sign** **عَلاَمَةُ دافيدسون** (في ورم جَيْبِ الفَكّ العُلْوِيّ)

**De Salle's line** (nasal line) **خَطُّ دوسال** (الخَطُّ الأَنْفِيّ)

**dead space** **الحَيِّزُ الهَامِد**

**deaf field** **ساحَةُ الصَّمَم**

**Debove's membrane** **غِشاءُ دوبوف** (طبقة في الغشاء المخاطي للقصبات والامعاء)

**decidua** **سَاقِط**

**decidual fissure** **الشَّقُّ السَّاقِطِيّ**

**deckplatte** (roof plate) **اللَّوحَةُ السَّقْفِيَّة**

**declive TA, declivis** **الحَدْرَة** (جزء من الدودة المخيخية)

declivis cerebelli TA الحَدْرَةُ المُخَيخِيَّة

**decorticate** 1. **يُقَشِّر** 2. **مَنْزوعُ القِشْرَة**

**decussate** 1. **يَتَصالَب** 2. **مُتَصالِب**

**decussatio TA** [pl. decussationes] **تَصالُبٌ** [ج: تصالُبات]

decussatio lemnisci التَّصالُبُ الفَتيلِيّ

decussatio lemniscorum medialium TA تَصالُبُ الفَتِيْلَيْنِ الأَنْسِيَّين

decussatio nervorum trochlearium TA, decussatio trochlearis TA تَصالُبُ العَصَبَيْنِ البَكَرِيَّيْن

decussatio pedunculorum cerebellarium superiorum TA تَصالُبُ السُّوَيْقَتَيْنِ المُخَيْخِيَّتَيْن العُلْوِيَتَيْن

decussatio pyramidum TA التَّصالُبُ الهَرَمِيّ

decussatio supraoptico dorsalis التَّصالُبُ فَوقَ البَصَرِيِّ الظَّهْرانِيّ

**decussation** **تَصَالُب**

decussation of fillet, decussation of lemnisci التَّصالُبُ الفَتيلِيّ

decussation of optic nerves تَصالُبُ العَصَبَيْن البَصَرِيَّيْن

decussation of superior cerebellar peduncles تَصالُبُ السُّوَيْقَتَيْن المُخيخيَّتَيْن العُلْوِيَّتَيْن

decussation of trochlear nerves تَصالُبُ العَصَبَين البَكَرِيَّين

**decussationes TA** [sing. decussatio] **تَصالُبات** [ف: تَصالُب]

decussationes tegmenti TA, decussationes tegmentorum تَصالُباتُ السَّقيفَة

**deep** **عَميق**

deep fascia of perineum (diaphragma urogenitale) اللِّفافَةُ العِجانِيَّةُ العَميقَة (الحاجِزُ البَولِيُّ التَّناسُلِيّ)

deep head of triceps brachii muscle (caput mediale musculi tricipitis brachii) الرَّأسُ العَميقُ للعَضَلَةِ الثُّلاثِيَّةِ الرُّؤوسِ العَضُدِيَّة (الرَّأسُ الإنسِيُّ لِلعَضَلَةِ الثُّلاثِيَّةِ الرُّؤوسِ العَضُدِيَّة)

deep head of triceps extensor cubiti muscle (caput mediale tricipitis musculi brachii) الرَّأسُ العَميقُ للعَضَلَةِ الثُّلاثِيَّةِ الرُّؤوسِ الباسِطَةِ للمِرْفَق (الرَّأسُ الإنسِيُّ للعَضَلَةِ الثُّلاثِيَّةِ الرُّؤوسِ العَضُدِيَّة)

deep layer of triangular ligament (fascia diaphragmatis urogenitalis superior) الطَّبَقَةُ العَميقَةُ للرِّباطِ المُثَلَّثِيّ (اللِّفافَةُ العُلْوِيَّةُ لِلحِجابِ البَولِيِّ التَّناسُلِيّ)

deep palmar arch القَوسُ الرَّاحِيَّةُ العَميقَة

deep perineal space الحَيِّزُ العِجانِيُّ العَميق

deep plantar arch القَوسُ الأَخْمَصِيَّةُ العَميقَة

**deepening** **تَعْميق**

**defecation center** **مَرْكَزُ التَّغَوُّط**

**deferent** **ناقِل**

deferent duct (ductus deferens) القَناةُ الأَسْهَرِيَّة؛ الأَسْهَر

**deferential** **أَسْهَرِيّ**

deferential artery الشِّرْيانُ الأَسْهَرِيّ

deferential plexus الضَّفيرَةُ الأَسْهَرِيَّة

**deferentitis** **الْتِهابُ الأَسْهَر**

**defined margin** **حافَّةٌ مُحَدَّدَة**

**deglutition center** **مَرْكَزُ البَلْع**

**degraded liver** **كَبِدٌ مُفَصَّصَة**

**Deiters' phalanges** **سُلامَياتُ دايتِر** (في عُضْوِ كورتي)

**Deiters' tract** (tractus vestibulospinalis) **سَبيلُ دايترز** (السَّبيلُ الدِّهليزِيُّ النُّخاعِيّ)

**delimitation** **1. الحَدُّ مِن 2. تَحْديد**

**Delphian node** **العُقْدَةُ الدِّلْفيانِيَّة** (في برزخ الغدة الدرقية)

**delta mesoscapulae** **دِلْتا الكَتِف**

**delta wave** **مَوجَةُ دِلْتا**

**deltoid** **الدَّالِيَّة** (العَضَلَة)

deltoid artery شِرْيانُ العَضَلَةِ الدَّالِيَّة

deltoid crest (tuberositas deltoidea humeri) العُرْفُ الدَّالِيّ (الأُحْدوبَةُ الدَّالِيَّةُ للعَضُد)

deltoid eminence البارِزَةُ الدَّالِيَّة

deltoid impression of humerus (tuberositas deltoidea humeri) انْطِباعُ الدَّالِيَّةِ عَلَى العَضُدِ (الأُحْدوبَةُ العَضُدِيَّةُ الدَّالِيَّة)

deltoid ligament of ankle (ligamentum mediale articulationis talocruralis) الرِّباطُ الدَّالِيُّ للكاحِل (الرِّباطُ الإنسِيُّ لِلمَفصِلِ الكَعْبِيِّ للسَّاق)

deltoid ligament of elbow (ligamentum collaterale ulnare) الرِّباطُ الدَّالِيُّ للمِرْفَق (الرِّباطُ الزَّنْدِيُّ الجانِبِيّ)

deltoid muscle العَضَلَةُ الدَّالِيَّة

deltoid region النَّاحِيَةُ الدَّالِيَّة

deltoid ridge (tuberositas deltoidea humeri) حَرْفُ الدَّالِيَّة (الأُحْدوبَةُ الدَّالِيَّةُ لِلعَضُد)

deltoid tubercle الحُدَيبَةُ الدَّالِيَّة

deltoid tuberosity of humerus الأُحْدوبَةُ الدَّالِيَّةُ للعَضُدِيّ

**deltopectoral groove** **التَّلَمُ الدَّالِيُّ الصَّدْرِيّ**

**demarcation plane** **مُسْتَوَى التَّأْريف**

**demi-** سابقة بمعنى **النِّصْف**

**Demours membrane** (lamina limitans posterior carneae) **غِشاءُ دومور** (الصَّفيحَةُ المُحَدِّدَة الخَلْفِيَّةُ للقرنية)

**dendritic** **تَغَصُّنِيّ**

dendritic membrane غِشاءٌ تَغَصُّنِيّ

dendritic zone مِنْطَقَةُ التَّغَصُّنات

**Denonvilliers aponeurosis** (septum rectovesicale TA) **سِفاقُ دينونْفيليه** (الحاجِزُ المُسْتَقيمِيُّ المَثانِيّ)

**Denonvilliers' fascia** (septum rectovesicale) **لِفافَةُ دينونفيلييه** (الحاجِزُ المُسْتَقيمِيُّ المَثانِيّ)

**dens TA** [pl. dentes] **سِنّ** [ج: أسنان]

dens axis TA, dens epistrophei الفائِق (سِنُّ المِحْوَر)
dens in dente سِنٌّ مُسْتَبْطِنَة (بنية تشبه السن توجد في حجرة اللب)
dens primoris سِنٌّ أَوَّلِيَّة (سِنٌّ قاطعة)
dens sapientiae, dens serotinus TA (wisdom tooth) ضِرْسُ العَقْل
dens tomici سِنٌّ قاطِعَة
**dense layer** (glomerular basement membrane) **الطَّبَقَةُ الكَثيفَة** (الغِشاءُ القاعِدِيُّ الكُبَيْبِيّ)
**dental** **سِنِّيّ**
dental alveoli أَسْناخٌ سِنِّيَّة
dental anatomy التَّشريحُ السِّنِّيّ
dental antrum غارُ السِّنّ
dental arch القَوسُ السِّنِّيَة
dental canaliculi النُّقَيقاتُ السِّنِّيَّة
dental capsule (periodontium TA) المِحْفَظَةُ السِّنِّيَّة (دَوَاعِمُ السِّن)
dental cord حَبْلٌ سِنِّيّ
dental corona تاجُ السِّن
dental crest عُرْفٌ سِنِّيّ
dental cuticle جُلَيدَةٌ سِنِّيَّة
dental floss نِصاحٌ سِنِّيّ
dental follicle جُرَيبٌ سِنِّيّ
dental foramina الثُّقَبُ السِّنِّيَّة
dental fovea of atlas نُقْرَةُ النَّاتِئِ السِّنِّيّ للفَهْقَة (النُّقْرَةُ الفائِقِيَّةُ لِلفَهْقَة)
dental lamina lateral الصَّفيحَةُ السِّنِّيَّةُ الوَحْشِيَّة
dental neck (cervix dentis) عُنُقُ السِّنّ
dental nerve inferior (nervus alveolaris inferior) العَصَبُ السِّنِّيُّ السُّفْلِيّ (العَصَبُ السِّنْخِيُّ السُّفْلِيّ)
dental nucleus (pulpa dentis) نَواةُ السِّنّ (لُبُّ السِّنّ)
dental process (processus alveolaris maxillae) النَّاتِئُ السِّنِّيّ (النَّاتِئُ السِّنْخِيُّ لِلفَكّ -عُلْوِيّ)
dental ridge حَرْفٌ سِنِّيّ
dental shelf رَفٌّ سِنِّيّ
dental tubercle حُدَيبَةٌ سِنِّيَّة
dental wrist joint مَفْصِلُ المِعْصَم
**dentary center** **مَرْكَزُ تَعَظُّمِ الأَسْنَان**
**dentate** **مُسَنَّن**
dentate band (gyrus dentatus) الشَّريطُ المُسَنَّن (التَّلْفيفُ المُسَنَّن)
dentate fascia (gyrus dentatus) اللِّفافَةُ المُسَنَّنَة (التَّلْفيفُ المُسَنَّن)
dentate fissure (sulcus hippocampi) الشَّقُّ المُسَنَّن (تَلَمُ الحُصَين)
dentate gyrus التَّلْفيفُ المُسَنَّن
dentate ligament الرِّباطُ المُسَنَّن
dentate ligament of spinal cord الرِّباطُ المُسَنَّنُ للنُّخاع
dentate line الخَطُّ المُسَنَّن
dentate margin (linea anocutanea) الحافَةُ المُسَنَّنَة (الخَطُّ الشَّرَجِيُّ الجِلْدِيّ)
dentate nucleus النَّواةُ المُسَنَّنَة
dentate suture دَرْزٌ مُسَنَّن
**dentation** **1. نُتوءٌ مُسَنَّن 2. تَسَنُّن**
**dentatoreticular** **مُسَنَّنِيٌّ شَبَكِيّ**
**dentatorubral** **مُسَنَّنِيٌّ حَمْراوِيّ**
**dentatothalamic** **مُسَنَّنِيٌّ مِهادِيّ**
dentatothalamic tract السَّبيلُ المُسَنَّنِيُّ المِهادِيّ
**dentatothalamocortical** **مُسَنَّنِيٌّ مِهادِيٌّ قِشْرِيّ**
**dentatum** **النَّواةُ المُسَنَّنَة**
**dentelation** (dentation) **تَسَنُّن**
**نُتوءٌ مُسَنَّن**
**dentes TA** [sing. dens] **أَسْنان** [ف: سِنّ]
dentes acustici TA الأَسْنانُ السَّمْعِيَّة
dentes acuti, dentes adversum القَواطِع
dentes angulares (dentes canini) أَسْنانُ الزَّاوِيَة (الأَنْياب)
dentes bicuspidatus أَسْنانٌ ثُنائِيَّةُ الشُّرَف (الضَّواحِك)
dentes canini TA الأَنْياب
dentes decidui TA الرَّواضِع
dentes incisivi TA القَواطِع [ف: قاطعة]

dentes molares TA الأَرْحاء؛ الطَّواحِن
dentes permanentes TA الدَّوائِم (الأَسْنانُ الدَّائِمَة)
dentes premolares TA الضَّواحِك
**denticulate ligament** **الرِّباطُ المُسَنَّن**
denticulate zone المِنْطَقَةُ المُسَنَّنَة
**dentilabial** **سِنِّيٌّ شَفَوِيّ**
**dentilingual** **سِنِّيٌّ لِسانِيّ**
**dentin** **عاج**
**dentinal** **عاجِيّ**
dentinal cartilage غُضْروفٌ عاجِيّ
dentinal papilla حُلَيمَةٌ عاجِيَّة
dentinal sheath الغِمْدُ العاجِيّ
dentinal system الجُمْلَةُ العاجِيَّة (مجموعة النبيبات العاجية)
dentinal tubule نُبَيبَةٌ عاجِيَّة
**dentinocemental junction** **المَوصِلُ المِلاطِيُّ العاجِيّ**
**dentinoenamel membrane** **الغِشاءُ العاجِيُّ المينائِيّ**
**dentinum TA** **عاج**
**dento-** سابقة بمعنى **السِّن**
**dentoenamel junction** **المَوصِلُ العَاجِيُّ المينائِيّ**
**dentofacial zone** **المِنْطَقَةُ السِّنِّيَّةُ الوَجْهِيَّة**
**dentoid** (odontoid) **سِنِّيُّ الشَّكْل**
dentoid process of axis (dens axis) النَّاتِئُ السِّنِّيُّ لِلمِحْوَر (الفائِق)
**denture** **ثَغْر** (منظومة الأسنان الطبعية)
**Denuce's ligament** **رِباطُ دينوسيه**
**deorsum** **نَحْوَ الأَسْفَل**
**depressor** **خافِضَة** (عضلة)
depressor anguli oris خافِضَةُ زاوِيَةِ الفَم (عضلة)
depressor epiglottidis خافِضَةُ لِسَانِ المِزْمَار (عضلة)
depressor labii inferioris خافِضَةُ الشَّفَةِ السُّفْلِيَّة (عضلة)
depressor muscle of angle of mouth العَضَلَةُ الخافِضَةُ لِزَاوِيَةِ الفِم
depressor muscle of lower lip العَضَلَةُ الخافِضَةُ للشَّفَةِ السُّفْلِيَّة
depressor muscle of septum of nose العَضَلَةُ الخافِضَةُ لِحَاجِزِ الأَنْف
depressor nerve 1. العَصَبُ الخافِضُ للضَّغْط 2. عَصَبٌ مُخَمِّد
**der-** 1. سابقة بمعنى **الرَّقَبَة** 2. سابقة بمعنى **العُنُق**
**dermal** **جِلْدِيّ**
dermal bone عَظْمٌ جِلْدِيّ
dermal system (dermoid system) الجِهازُ الجِلْدِيّ
**dermoepidermal junction** **المَوصِلُ الجِلْدِيُّ البَشْرَوِيّ**
**dermoid system** **الجِهازُ الجِلْدِيّ**
**dero** سابقة بمعنى **1. العُنُق** (1. الجزء الأمامي من الرقبة 2. أي جزء متضيق يفصل بين جزئين من عضو) **2. الرَّقَبَة** (الناحية التشريحية التي تفصل الرأس عن الجسد)
**derodidymus** (dicephalus) **مُتَّحِدُ الرَّقَبَتَين** (مُزْدَوِجُ الرَّأس) [مسخ]
**Descemet's membrane** (lamina limitans posterior corneae) **غِشاءُ ديسِميه** (الصَّفيحَةُ المُحَدِّدَةُ الخَلْفِيَّةُ للقرنية)
**descendens** **نَازِل**
descendens cervicalis, descendens cervicis النَّازِلُ الرَّقَبِيّ (الجَذْرُ السُّفْلِيُّ للعُرْوَةِ الرَّقَبِيَّة)
**descending** **نازِل**
descending lamina of sphenoid bone (processus pterygoideus ossis sphenoidalis) الصَّفيحَةُ النَّازِلَةُ لِلعَظْمِ الوَتَدِيّ (النَّاتِئُ الجَناحِيُّ للعَظْمِ الوَتَدِيّ)
descending palatine arteries شَرايينَ حَنَكِيَّةٌ نازِلَة
descending tract سَبيلٌ نازِل
descending venography تَصْويرٌ وَريدِيٌّ نازِل
**descriptive anatomy** **التَّشْريحُ الوَصْفِيّ**
**detachment** **انْفِصال**
detatchment of retina انْفِصالُ الشَّبَكِيَّة
**detrusor** **النَّافِصَة** (عضلة)
detrusor urinae النَّافِصَةُ البَولِيَّة (عضلة)
detrusor vesicae النَّافِصَة المَثانِيَّة (عضلة)
**deutencephalon** (diencephalon) **الدِّماغُ المُتَوَسِّط** (الدِّمَاغُ البَيْنِيّ)
**development** **نُمُوّ؛ تَطَوُّر؛ نَماء**
**developmental** **نَمائِيّ؛ تَطَوُّرِيّ**
developmental anatomy التَّشْريحُ النَّمائِيّ

developmental grooves الأَثْلامُ النَّمائِيَّة
**devisceration** **إِزالَةُ الأَحْشاء**
**dexiotropic** **مُتَّجِهٌ لليَمين**
**dexter TA** **أيمَن؛ يُمْنَى**
**dextr-, dextro-** سابقة بمعنى **اليَمِيْن**
**dextrad** **نَحوَ اليَمِين**
**dextral** **أَيمَن**
**diagonal** **مائِل**
diagonal conjugate المُتَقارِنُ المائِل
**diameter** **قُطْر**
diameter obliqua pelvis TA القُطْرُ المائِلُ للحَوض
diameter transversa pelvis TA القُطْرُ المُسْتَعْرِضُ للحَوض
**diaphragm** **حِجاب**
diaphragm of mouth (musculus mylohyoideus) الحِجابُ الفَمَوِيّ (العَضَلَةُ الضِّرْسِيَّةُ اللاَّمِيَّة)
diaphragm of pelvis حِجابُ الحَوض
diaphragm of sella turcica حِجابُ السَّرْجِ التُّرْكِيّ
**diaphragma** [pl. diaphragmata] **حِجاب** [ج: حُجُب]
diaphragma oris (musculus mylohyoideus) الحِجابُ الفَمَوِيّ (العَضَلَةُ الضِّرْسِيَّةُ اللاَّمِيَّة)
diaphragma pelvis TA الحِجابُ الحَوضي
diaphragma sellae TA الحِجابُ السَّرْجي
diaphragma urogenitale الحِجابُ البَولِيُّ التَّناسُلِيّ




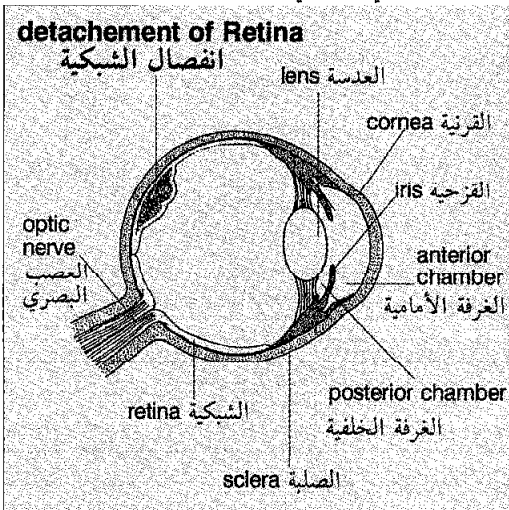

**diaphragmata** [sing. diaphragma] **حُجُب** [ف: حِجاب]
**diaphragmatic** **حِجابِيّ**
diaphragmatic ligament الرِّباطُ الحِجابِيّ
diaphragmatic muscle (diaphragm) عَضَلَةُ الحِجاب (الحِجاب)
diaphragmatic narrowing of esophagus ضِيقَةُ المَريءِ الحِجابِيَّة
diaphragmatic nerve (nervus phrenicus) عَصَبُ الحِجاب
diaphragmatic plexus الضَّفيرَةُ الحِجابِيَّة
diaphragmatic surface السَّطْحُ الحِجابِيّ
**diaphysary, diaphyseal** **جَدْلِيّ**
**diaphysectomy** **قَطْعُ الجَدْل**
**diaphyses** [sing. diaphysis] **أَجْدال** [ف: جَدْل]
**diaphysial** **جَدْلِيّ**
**diaphysis TA** (shaft) [pl. diaphyses] **جَدْل** [ج: أَجْدال] (الجزء الاسطواني الطويل من العظم)
**diapophysis** (processus articularis superior vertebrae TA) **الناتِئُ المَفْصِلِيُّ العُلْوِيُّ للفِقْرَة**
**diarthrodial** متعلق **بالمَفْصِلِ الزَّلِيلِيّ**
diarthrodial joint (synovial joint) مَفْصِلٌ زَلِيلِيّ
**diarthroses** **مَفاصِلُ زَلِيلِيَّة**
**diarthrosis** **مَفْصِلٌ زَلِيلِيّ**
diarthrosis rotatoria مَفْصِلٌ زَلِيلِيٌّ تَدْوِيرِيّ
**diastema** [pl. diastemata] **1. حَيِّز** [ج: أَحْيَاز] **2. فَرَق** [ج: أفراق]
**diazoma** (the diaphragm) **الحِجاب**
**dicrotic notch** **ثُلْمَةٌ مُتَرادِفَة**
**diencephalic** متعلق **بالدِّماغِ البَيْنِيّ**
**diencephalohypophysial** متعلق **بالدِّماغِ البَيْنِيِّ والنُّخامِيَّة**
**diencephalon** **الدِّماغُ البَيْنِيّ**
**differential segment** **قِطْعَةٌ تَفْرِيقِيَّة**
**digastric** **ذاتُ البَطْنَين**
digastric fossa حُفْرَةُ ذاتِ البَطْنَين
digastric fovea (fossa digastrica) نُقْرَةُ ذاتِ البَطْنَين (حُفْرَةُ ذاتِ البَطْنَين)

digastric groove (incisura mastoidea ossis temporalis) تَلَمُ ذاتِ البَطْنَين (الثُّلْمَةُ الخُشَّائِيَّةُ لِلعَظْمِ الصُّدْغِيّ)

digastric impression (fossa digastrica) انْطِباعُ العَضَلَةِ ذاتِ البَطْنَين (حُفْرَةُ العَضَلَةِ ذاتِ البَطْنَين)

digastric incisure of temporal bone ثُلْمَةُ العَظْمِ الصُّدْغِيِّ لِذاتِ البَطْنَين

digastric lobe الفُصَيصُ ذو البَطْنَين

digastric muscle العَضَلَةُ ذاتُ البَطْنَين

digastric nerve (ramus digastricus nervi facialis) عَصَبُ ذاتِ البَطْنَين (فَرْعُ ذاتِ البَطْنَينِ مِنَ العَصَبِ الوَجْهِيّ)

digastric triangle (submandibular triangle) مُثَلَّثُ العَضَلَةِ ذاتِ الرَّأْسَين (المُثَلَّثُ تَحتَ الفَكِّ السُّفْلِيّ)

**digestive** **هَضْمِيّ**

digestive apparatus, digestive system الجِهازُ الهَضْمِيّ

digestive canal القَناةُ الهَضْمِيَّة

digestive tract السَّبيلُ الهَضْمِيّ

**digit** 1. **خانة** (في الرياضيات) 2. **إصْبَع** [ج: أصابع] 3. **رَقْم** (في الرياضيّات)

**digital** 1. **إصْبَعِيّ** 2. **رَقْمِيّ**

digital cushion وِسادَةُ الأصابع

digital furrow تَلَمٌ إصْبَعِيّ

digital joint مَفْصِلُ الإصْبَع

digital pad وِسادَةُ الإصْبَع

digital pulp لُبُّ الإصْبَع

digital sheath غِمْدُ أصابِعِ اليَد

**digitate** **مُصَبَّع**

**digitatio** [pl. digitationes] **تَصَبُّع** [ج: تَصَبُّعات] (بنية تشريحية بشكل الإصبع)

**digitation** 1. **تَصَبُّع** 2. **تَصْبيع**

**digitationes hippocampi** (pes hippocampi) تَصَبُّعاتُ




**The digestive system الجهاز الهضمي**

الحُصَين (قَدَمُ الحُصَين)

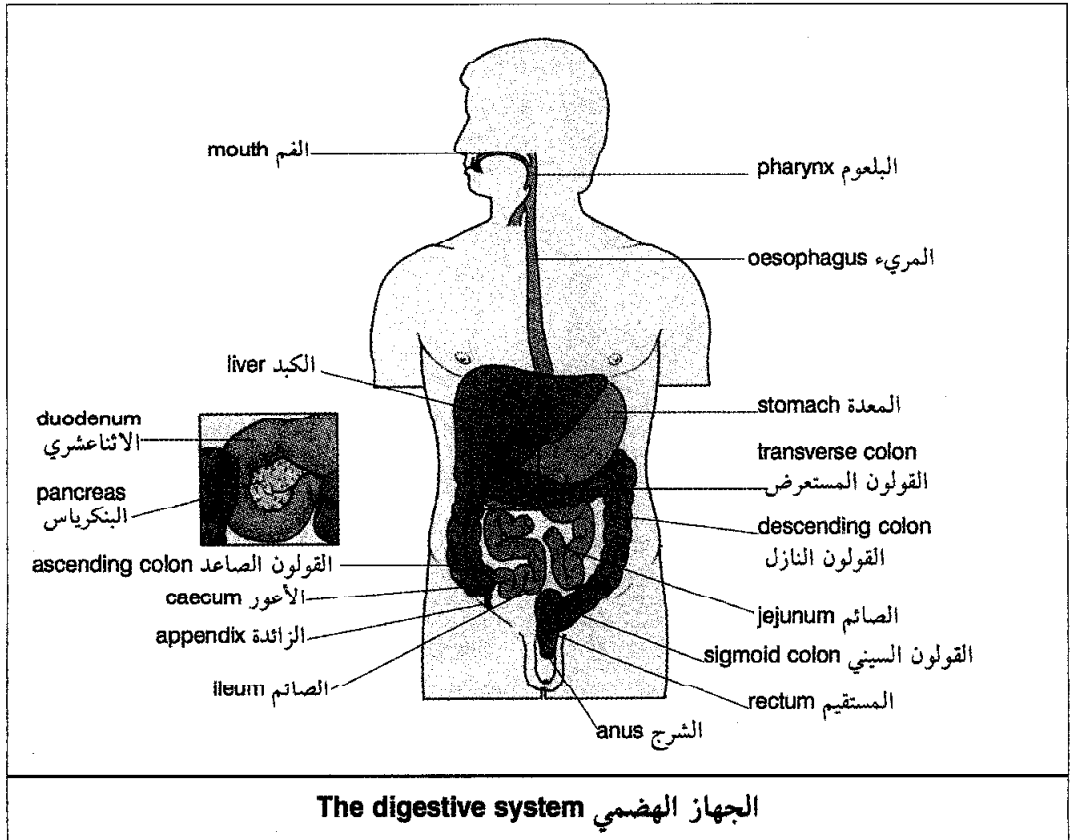

**digiti** [sing. digitus] **أصابع** [ف: إصْبَع]

digiti manus TA أَصابعُ اليَد

digiti pedis TA أَصابعُ القَدَم

**digitiform** **إصْبَعِيُّ الشَّكْل**

**digitofibular** **إصْبَعِيٌّ شَظَوِيّ** (في القدم)

**digitometatarsal** **إصْبَعِيٌّ مِشْطِيّ** (في القدم)

**digitoplantar** **إصْبَعِيٌّ أَخْمَصِيّ** (في القدم)

**digitoradial** **إصْبَعِيٌّ كُعْبُرِيّ**

**digitotibial** **إصْبَعِيٌّ ظُنْبُوبِيّ** (في القدم)

**digitoulnar** **إصْبَعِيٌّ زَنْدِيّ**

**digitus TA** [pl. digiti] **إصْبَع** [ج: أصابع]

digitus anularis TA البِنْصَر

digitus auricularis الخِنْصَر

digitus demonstrativus السَّبَّابَة

digitus I TA (1. hallux 2. pollex) 1. إبْهامُ القَدَم 2. إبْهامُ اليَد

digitus II TA السَّبَّابَة

digitus III TA الوُسْطَى

digitus IV TA البِنْصَر

digitus medius TA الوُسْطَى

digitus minimus TA الخِنْصَر

digitus minimus pedis TA خِنْصَرُ القَدَم

digitus postminimus إصْبَعٌ تالِيَةٌ للخِنْصَر

digitus V TA الخِنْصَر

**dilator** **مُوَسِّعَةٌ** (عَضَلَة)

dilator muscle of naris (pars alaris musculi nasalis) العَضَلَةُ المُوَسِّعَةُ للمَنْخَر (الجُزْءُ الجَناحِيُّ للعَضَلَة الأَنْفِيَّة)

dilator muscle of pupil العَضَلَةُ المُوَسِّعَةُ للحَدَقَة

**dimpling** **تَرَصُّع**

**dinner pad** **وِسادَةُ حَيِّزِ الأَكل**

**dioecious** **1. ثُنائِيُّ الجِنْس 2. ثُنائِيُّ المَسْكَن**

**Diogenes cup** (poculum Diogenis) **كوبُ ديوجينيس** (تَجْويفُ الكَف)

**diphyodont** **ثُنائِيُّ التَّسْنين** (للسواقط وللدوائم)

**diploe TA** **خِلالُ اللَّوحَتَين** (النسيج العظمي الرخو بين الصفيحتين العظميتين للجمجمة)

**diploetic** (diploic) متعلق **بِخِلالِ اللَّوحَتَين**

**diploic** **1. مُضاعَف 2.** متعلق **بِخِلالِ اللَّوحَتَين**

diploic mastoid خُشَّاءُ خِلالِيُّ اللَّوْحَتَيْن

**diploid nucleus** **نَواةٌ ضِعْفانِيَّة**

**direct** **مُباشِر**

direct cerebellar tract of Flechsig (posterior spinocerebellar tract) السَّبيلُ المُخَيخِيُّ المُباشِر بحسب فليكسيغ (السَّبيلُ النُّخاعِيُّ المُخَيخِيُّ الخَلفِيّ)

direct pyramidal tract السَّبيلُ الهَرَمِيُّ المُباشِر

direct spinocerebellar tract السَّبيلُ النُّخاعِيُّ المُخَيخِيُّ المُباشِر

**dirhinic** (pertaining to both nasal cavities) متعلق **بالمَنْخِرَين**

**disc** (disk) **قُرْص** [ج: أقراص]

**discal** **قُرْصِيّ**

**discectomy** **اسْتِئْصالُ القُرْص** (بَيْنَ الفقرات)

**discharging tubule's** **نُبَيباتٌ تَفْريغِيَّة**

**disci** [sing. : discus] **أَقْراص** [ف: قُرْص]

disci intervertebrales TA الأَقْراصُ بَينَ الفِقْرات

**disciform** **قُرْصِيُّ الشَّكْل**

**disco-** سابقة بمعنى **القُرْص**

**discogenetic, discogenic** **قُرْصِيُّ المَنْشَأ**

**discoidal segmentation** **تَقَطُّعٌ قُرْصِيّ**

**discus TA** [pl. disci] **قُرْص**

discus articularis articulationis acromioclavicularis TA القُرْصُ المَفْصِلِيُّ للمَفْصِلِ الأَخْرَمِيِّ التَّرْقُوِيّ

discus articularis articulationis mandibularis القُرْصُ المَفْصِلِيُّ لِمَفْصِلِ الفَكّ

discus articularis articulationis radioulnaris distalis TA القُرْصُ المَفْصِلِيُّ للمَفْصِلِ الكُعْبُرِيِّ الزَّنْدِيِّ القاصِي

discus articularis articulationis sternoclavicularis TA القُرْصُ المَفْصِلِيُّ للمَفْصِلِ القَصِّيِّ التَّرْقُوِيّ

discus articularis articulationis temporomandibularis TA القُرْصُ المَفْصِلِيُّ

للمَفْصِلِ الصُّدْغِيِّ الفَكِّيِّ السُّفْلِيّ
discus articularis TA قُرْصٌ مَفْصِلِيّ
discus interpubicus TA القُرْصُ العانِيّ
discus nervi optici TA قُرْصُ العَصَبِ البَصَرِيّ
discus oophorus (cumulus oophorus) القُرْصُ المَبيضِيّ (الرُّكْمَةُ المَبيضِيَّة)
discus opticus القُرْصُ البَصَرِيّ
discus ovigerus القُرْصُ المَبيضِيّ (الرُّكْمَةُ المَبيضِيَّة)
discus proligerous القُرْصُ التَّوالُدِيّ (الرُّكْمَةُ المَبيضِيَّة)
**dissect** 1. **يُشَرِّح** 2. **يُسَلِّخ**
**dissection** **تَسْلِيْخ**
dissection microscope مِجْهَرٌ تَسْلِيْخِيّ
**dissector** **مُشَرِّح**
**distad** **نَحوَ القاصِي** [أسنان]؛ **نَحوَ الوَحْشِيّ**
**distal** **قاصٍ(قاصي)؛ وَحْشِيٌّ** [أسنان]
distal angle زاوِيَةٌ قاصِيَة
distal end النِّهايَةُ القاصِيَة
distal fossa حُفْرَةٌ وَحْشِيَّة
distal occlusion إطْباقٌ وَحْشِيّ [أسنان]
distal root الجَذْرُ القاصِي (الجَذْرُ الوَحْشِيّ)
distal surface 1. سَطْحٌ وَحْشِيّ [أسنان] 2. السَّطْحُ القاصِي
distal triangular fossa وَهْدَةٌ مُثَلَّثِيَّةٌ قاصِيَة
distal tuberosity of finger الأُحْدوبَةُ القاصِيَةُ لإصْبَعِ اليَد
distal tuberosity of toe الأُحْدوبَةُ القاصِيَةُ لإصْبَعِ القَدَم
distal wall جِدارٌ قاصٍ (قاصي)
**distalis TA** **قاصٍ** (قاصي)؛ **وَحْشِيٌّ** [أسنان]
**distally** **نَحوَ القاصِي** [أسنان]؛ **نَحوَ الوَحْشِيّ**
**distobuccal groove** **التَّلَمُ الشِّدْقِيُّ القاصِي**
**distortor oris** (musculus zygomaticus minor) **فاتِلَةُ الفَم** (العَضَلَةُ الوَجْنِيَّةُ الصَغيرَة) [تشريح]
**diverticula** [sing. diverticulum] **رُتوج** [ف: رَتَج؛ **رِتْج**]
diverticula ampullae ductus deferentis TA رُتوجُ أمْبولَةِ الأَسْهَر
**diverticular** **رَتْجِيّ**
**diverticularization** **إرْتاج**
**diverticuleve** **رافِعَةُ الرَّتْج**
**diverticulum** [pl. diverticula] **رَتْج؛ رِتْج** [ج: رتوج]
**dodec-** سابقة بمعنى **الاثْناعَشَر**
**dodecadactylon** (the duodenum) **الاثْناعَشَرِيّ**
**dolabrate, dolabriform** **فَأْسِيُّ الشَّكْل**
**dolichomorphic** **طَويلُ البِنْيَة**
**dominant hemisphere** **نِصْفُ الكُرَةِ السَّائِدُ**
**dominating center** **مَرْكَزٌ سَائِد**
**dopaminergic tract** **سَبيلٌ دوبامينيُّ الفِعْل**
**Dorello's canal** **نَفَقُ دُوريلُّو** (في القسم الصخري من العظم الصدغي)
**dors-** سابقة بمعنى **الظَّهْر**
**dorsa** [sing. : dorsum] **ظُهور** [ف: ظَهْر]
**dorsad** **باتِّجاهِ الظَّهْر؛ ظَهْرِيًّا**
**dorsal** 1. **ظَهْرانِيّ** (لما يقع أقرب إلى الظهر من غيره) 2. **ظَهْرِيّ** (لما يشكل جزءاً من الظهر)
dorsal angle الزَّاوِيَةُ الظَّهْرانِيَّة
dorsal arch of wrist التَوسُ الظَّهْرانِيَّةُ للرُّسُغ
dorsal artery of clitoris الشِّرْيانُ الظَّهْرانِيُّ للبَظْر
dorsal artery of foot الشِّرْيانُ الظَّهْرانِيُّ للقَدَم
dorsal artery of nose الشِّرْيانُ الظَّهْرانِيُّ للأَنْف
dorsal artery of penis الشِّرْيانُ الظَّهْرانِيُّ للقَضِيْب
dorsal aspect مَنْظَرٌ ظَهْرانِيّ
dorsal carpal arch القَوسُ الظَّهْرانِيَّةُ للرُّسُغ
dorsal column (columna vertebralis TA) عَمودُ الظَّهْر (العَمُودُ الفِقَرِيُّ)
dorsal column of spinal cord (columna dorsalis medullae spinalis) العَمودُ الظَّهْرانِيُّ للنُّخاع
dorsal digital expansion (extensor expansion) تَمَدُّدُ العَضَلَةِ الظَّهْرانِيَّة للأَصابِع (تَمَدُّدُ الباسِطَة)
dorsal fascia of foot اللِّفافَةُ الظَّهْرانِيَّةُ للقَدَم
dorsal fascia of hand اللِّفافَةُ الظَّهْرانِيَّة لليَد
dorsal funiculus الحَبْلَةُ الظَّهْرانِيَّةُ للنُّخاع
dorsal horn of spinal cord القَرْنُ الظَّهْرانِيُّ للنُّخاع
dorsal hypothalamic region النَّاحِيَةُ الوِطائِيَّةُ الظَّهْرانِيَّة
dorsal lateral nucleus النَّواةُ الظَّهْرانِيَّةُ الوَحْشِيَّة

dorsal ligament of radiocarpal joint (ligamentum radiocarpale dorsale) الرِّباطُ الكُعْبُرِيُّ الرُّسْغِيُّ الظَّهْرانِيّ

dorsal lip region النَّاحِيَةُ الشَّفَوِيَّةُ الظَّهْرانِيَّة

dorsal mesentery المَساريقُ الظَّهْرانِيَّة

dorsal nerve of clitoris العَصَبُ الظَّهْرانِيُّ للبَظْر

dorsal nerve of penis العَصَبُ الظَّهْرانِيُّ للقَضِيب

dorsal nerve of scapula العَصَبُ الظَّهْرانِيُّ لعَظْمِ الكَتِف

dorsal nucleus of Clarke (columna thoracica) نَواةُ كلارك الظَّهْرانِيَّة (العَمودُ الصَّدْرِيّ)

dorsal pancreatic bud بُرعُمٌ بَنْكِرْياسِيٌّ ظَهْرانِيّ

dorsal plate (roof plate) الصَّفيحَةُ الظَّهْرانِيَّة (الصَّفيحَةُ السَّقْفِيَّة)

dorsal spine (columna vertebralis) النُّخاعُ الظَّهْرِيّ (العَمودُ الفِقْرِيّ)

dorsal surface السَّطْحُ الظَّهْرانِيّ

dorsal tegmental decussation التَّصالُبُ السَّقيفِيُّ الظَّهْرانِيّ

dorsal thalamic plate الصَّفيحَةُ المِهادِيَّةُ الظَّهْرانِيَّة

dorsal tubercle of radius الحُدَيبَةُ الظَّهْرانِيَّةُ للكُعْبُرَة

dorsal venous rete of foot الشَّبَكَةُ الوَريدِيَّةُ الظَّهْرانِيَّةُ للقَدَم

dorsal venous rete of hand الشَّبَكَةُ الوَريدِيَّةُ الظَّهْرانِيَّةُ لليَد

dorsal vertebrae (vertebrae thoracicae) الفِقْراتُ الظَّهْرِيَّة (الفِقْراتُ الصَّدْرِيَّة)

dorsal zone of His مِنْطَقَةُ هيس الظَّهْرَانِيَّة

**dorsalis TA** **ظَهْرانِيّ**

**dorsi-** سابقة بمعنى 1. **ظَهْرَانِيّ** (صفة لعضوٍ تشريحي أقرب إلى الظهر) 2. **الظَّهْر** (ناحية تشريحية)

**dorsicorno** **القَرْنُ الظَّهْرانِيُّ للنُّخاع**

**dorsiflexion** **انْثِناءٌ ظَهْرانِيّ**

**dorsimesal** (dorsomesial) متعلق **بنَاصِفِ الظَّهْر**

**dorsimeson** (dorsomedian) **نَاصِفُ الظَّهْر**

**dorsispinal** **ظَهْرانِيٌّ نُخاعِيّ**

**dorso-** سابقة بمعنى 1. **الظَّهْر** (ناحية تشريحية) 2. **ظَهْرَانِيّ** (صفة لعضوٍ تشريحي أقرب إلى الظهر)

**dorsoabdominal** (dorsoventral) **ظَهْرانِيٌّ بَطْنانِيّ**

**dorsoanterior** **ظَهْرانِيٌّ أَمامِيّ**

**dorsocephalad** **ظَهْرانِيٌّ رَأْسِيّ**

**dorsocervical** **ظَهْرِيٌّ رَقَبِيّ**

**dorsocostal** **ظَهْرِيٌّ ضِلْعِيّ**

**dorsointercostal** **ظَهْرِيٌّ وَرْبِيّ**

**dorsolateral** **ظَهْرانِيٌّ جانِبِيّ؛ ظَهْرانِيٌّ وَحْشِيّ**

dorsolateral fasciculus (tractus dorsolateralis) الحُزْمَةُ الظَّهْرانِيَّةُ الوَحْشِيَّة (السَّبيلُ الظَّهْرانِيُّ الوَحْشِيّ)

dorsolateral nucleus النَّواةُ الظَّهْرانِيَّةُ الوَحْشِيَّة

dorsolateral plate (alar lamina) الصَّفيحَةُ الظَّهْرانِيَّةُ الوَحْشِيَّة (الصَّفيحَةُ الجَناحِيَّة)

dorsolateral tract السَّبيلُ الظَّهْرانِيُّ الوَحْشِيّ

**dorsolumbar** **ظَهْرِيٌّ قَطَنِيّ**

**dorsomediad** **نَحْوَ نَاصِفِ الظَّهْر**

**dorsomedial** **ظَهْرانِيٌّ إِنْسِيّ**

dorsomedial nucleus of thalamus النَّواةُ الظَّهْرانِيَّةُ الإِنْسِيَّةُ للمِهاد

**dorsomedian** **نَاصِفُ الظَّهْر**

dorsomedian artery of spinal cord الشِّرْيانُ الظَّهْرانِيُّ النَّاصِفُ للنُّخاع

**dorsomesial** متعلق **بنَاصِفِ الظَّهْر**

**dorsonasal** **عِرْنِينِيّ** (مُتَعَلِّقٌ بِظَهْرِ الأَنْف)

**dorsonuchal** **ظَهْرِيٌّ قَفَوِيّ**

**dorso-occipital** **ظَهْرِيٌّ قَذالِيّ**

**dorsoposterior** **ظَهْرانِيٌّ خَلْفِيّ**

**dorsoradial** **ظَهْرانِيٌّ كُعْبُرِيّ**

**dorsosacral** **ظَهْرِيٌّ عَجُزِيّ**

**dorsoscapular** **ظَهْرانِيٌّ كَتِفِيّ**

**dorsothoracic** **ظَهْرانِيٌّ صَدْرِيّ**

**dorsoventrad** **بِاتِّجاهٍ ظَهْرانِيٍّ بَطْنانِيّ**

**dorsoventral** **1. ظَهْرِيٌّ بَطْنِيّ 2. ظَهْرانِيٌّ بَطْنانِيّ**

**dorsum TA** [pl. dorsa] **ظَهْر** [ج: ظُهور]

dorsum linguae TA, dorsum of tongue ظَهْرُ اللِّسان

dorsum manus TA, dorsum of hand ظَهْرُ اليَد
dorsum nasi TA, dorsum of nose ظَهْرُ الأَنْف
dorsum of foot, dorsum pedis TA ظَهْرُ القَدَم
dorsum of penis, dorsum penis TA ظَهْرُ القَضيب
dorsum of scapula ظَهْرُ الكَتِف
dorsum of testis ظَهْرُ الخُصْيَة
dorsum sellae TA ظَهْرُ السَّرْج

**double** مُضاعَف؛ مُزْدَوج
double chin ذَقْنٌ مُزْدَوج
double contour sign عَلامَةُ الكِفافِ المُزْدَوج (في صورة الصدر في ضخامة الأذين الأيسر)
double helix الحِلزُ المُزْدَوج
double-inlet ventricle بُطَينٌ ذُو مَدْخَلَين
double-outlet right ventricle بُطَينٌ أَيمَنُ ذُو مَخْرَجَين

**Douglas cul-de-sac** (excavatio rectouterina) رَدْبَةُ دوغلاس (اللَّجَفُ المُسْتَقيمِيُّ الرَّحِمِيّ)

**Douglas' fold** (1. plica recto-uterina 2. linea arcuata vaginae musculi recti abdominis) طَيَّةُ دوغْلاس (1. الثَّنْيَةُ المُسْتَقيمِيَّةُ الرَّحِمِيَّةُ 2. الخَطُّ المُقَوَّسُ لِغِمْدِ العَضَلِيِّ لِلعَضَلَةِ البَطْنِيَّةِ المُسْتَقيمَة)

**Douglas's ligament** (plica rectouterina) رِباطُ دوغلاس (الثَّنْيَةُ المُسْتَقيمِيَّةُ الرَّحِمِيَّة)

**down** (lanugo) زَغَب

**drop** 1. قَطْرَة 2. سُقُوْط
drop phalangette سُقُوْطُ السُّلامَيات

**drum** (1. tympanic membrane 2. tympanic cavity) الطَّبْل (1. غِشاءُ الطَّبْلِ 2. جَوْفُ الطَّبْل)
drum head (membrana tympani) رَأْسُ المِطْرَقَة (الغِشاءُ الطَّبْلِيّ)
drum membrane (membrana tympani) غِشاءُ الطَّبْل

**duct** 1. قَناة [ج: قنوات] (تمر فيها سوائل) 2. نَفَق (تمر فيه أوعية وأعصاب)
aberrant duct قَناةٌ زائِغَة
accessory duct قَناةٌ إِضافِيَّة
accessory pancreatic duct (pancreatic duct, minor) القَناةُ البَنْكرياسِيَّةُ الإِضافِيَّة (القَناةُ البَنْكرياسِيَّةُ الصَّغيرَة)
acoustic duct (meatus acusticus externus) النَّفَقُ السَّمْعِيّ (الصِّماخُ السَّمْعِيُّ الظَّاهِر)
adipose duct (sebaceous duct) قَناةٌ شَحْمِيَّة (قَناةٌ زُهْمِيَّة)
allantoic duct (allantoic stalk) قَناةٌ سِقائِيَّة (سُوَيقَةُ السِّقاء)
alveolar ducts (ductuli alveolares) الأَنْفاقُ السِّنْخِيَّةُ (النُّفَيْقاتُ السِّنْخِيَّة)
anterior semicircular duct القَناةُ الهِلالِيَّةُ الأَمامِيَّة
archinephric duct (pronephric duct) قَناةُ الكُلْوَةِ البِدائِيَّة (قَناةُ سَليفَةِ الكُلْوَة)
arterial duct القَناةُ الشِّرْيانِيَّة
Bartholin's duct (ductus sublingualis major) قَناةُ بَارتولين (القَناةُ تَحْتَ اللِّسانِيَّةِ الكَبيرَة)
Bellini's ducts (tubuli renalis recti) قُنَيَّاتُ بِلِّيني (النُّبَيباتُ الكُلْوِيَّةُ المُسْتَقيمَة)
Bernar's duct (ductus pancreaticus accessorius) قَناةُ برنار (قَناةُ البَنْكرياسِ الإِضافِيَّة)
biliary ducts, biliferous ducts (ductuli biliferi) القُنَيَّاتُ الصَّفْراوِيَّة
Blasius' duct (ductus parotideus) قَناةُ بلازيوس (القَناةُ النَّكَفِيَّة)
Bochdalek's duct (ductus thyroglossalis) قَناةُ بوكدالك (القَناةُ الدَّرَقِيَّةُ اللِّسانِيَّة)
branchial ducts القَنَواتُ الخَيْشُوْمِيَّة
bucconeural duct (craniopharyngeal duct) القَناةُ الشِّدْقِيَّةُ العَصَبِيَّة (القَناةُ القِحْفِيَّةُ البُلْعومِيَّة)
canalicular ducts (ductus lactiferi) القَنَواتُ القُنَيوِيَّة (القَنَواتُ النَّاقِلَةُ لِلَّبَن)
cervical duct القَناةُ الرَّقَبِيَّة
choledochous duct (ductus choledochus) قَناةُ الصَّفْراء
chyliferous duct (thoracic duct) القَناةُ النَّاقِلَةُ للِّمف (القَناةُ الصَّدْرِيَّة)
cloacal duct القَناةُ المَذْرَقِيَّة

cochlear duct القَناةُ القَوقَعِيَّة

common bile duct (ductus choledochus) قَناةُ الصَّفْراء

common hepatic duct القَناةُ الكَبِدِيَّةُ الأَصْلِيَّة

Coschwitz' duct قَناةُ كُوشْفِيتز (فَوقَ سَطحِ اللِّسان)

cowperian duct (ductus glandulae bulbo-urethralis) قَناةُ كوبر (قَناةُ الغُدَّةِ البَصَلِيَّةِ الإحْليلِيَّة)

craniopharyngeal duct القَناةُ القِحْفِيَّةُ البُلْعومِية

cystic duct (ductus cysticus) القَناةُ المَرارِيَّة

deferent duct (ductus deferens) القَناةُ الأَسْهَرِيَّة ؛ الأَسْهَر

duct's of Cuvier قَنَواتُ كُوفييه (في الجنين)

duct of Arantius (ductus venosus) قَناةُ أرانتيوس (القَناةُ الوَريدِيَّة)

duct of Botallo (ductus arteriosus) قَناةُ بوتالو (القَناةُ الشُّرْيانِيَّة)

duct of epididymis قَناةُ البَرْبَخ

duct of epoophoron قَناةُ المَبَاض

duct of gallbladder القَناةُ المَرارِيَّة

duct of His (ductus thyroglossus) قَناةُ هيس (القَناةُ الدَّرَقِيَّةُ اللِّسانِيَّة)

duct of Muller (ductus paramesonephricus) قَناةُ مولَر (قَناةُ الكُلْوَةِ الجَنينِيَّةِ المَوَسَّطَةِ الإضافِيَّة)

duct of Pecquet (thoracic duct) قَناةُ بيكيت (القَناةُ الصَّدْرِية)

duct of Rivinus (ductus sublingualis minoris TA) قَناةُ ريفينيوس (القَناةُ تَحْتَ اللِّسانِ الصَّغيرَة)

duct of Santorini (ductus pancreaticus accessorius) قَناةُ سانتوريني (القَناةُ البَنكرياسِيَّةُ الإضافِيَّة)

duct of seminal vesicle قَناةُ الحُوَيصِلَةِ المَنَوِيَّة

duct of Steno (ductus parotideus) قَناةُ ستينو (القَناةُ النَّكَفِيَّة)

duct of Vater (ductus thyroglossalis) قَناةُ فاتَر (القَناةُ الدَّرَقِيَّةُ اللِّسانِيَّة)

duct of Wirsung (ductus pancreaticus) قَناةُ فيرشونغ (القَناةُ البَنْكِرْياسِيَّة)

duct of Wolff (ductus mesonephricus) قَناةُ وولف (قَناةُ الكُلْوَةِ الجَنينِيَّةِ المُوَسَّطَة)

duct sign عَلامَةُ القَناة (في النكاف)

ducts of prostate gland قَنَواتِ غُدَّةِ البْروسْتاتَة

efferent duct القَناةُ الصَّادِرَة

ejaculatory duct القَناةُ الدَّافِقَة

endolymphatic duct القَناةُ اللِّمْفِيَّةُ الباطِنَة

excretory duct قَناةُ مُفْرِغَة

excretory duct of seminal vesicle القَناةُ المُفْرِغَةُ للحُوَيصِلَةِ المَنَوِيَّة

excretory duct of testis القَناةُ المُفْرِغَةُ للخُصْيَة

frontonasal duct القَناةُ الجَبْهِيَّةُ الأَنْفِيَّة

galactophorous ducts (ductus lactiferi) القَنَواتُ النَّاقِلَةُ لِلَّبَن

gall ducts (ductuli biliferi) القُنَيَّاتُ الصَّفْراوِيَّة

Gartner's duct (ductus epoophorontis longitudinalis) قَناةُ غارتنر (قَناةُ المَبَاضِ الطُّولانِيَّة)

gasserian duct (ductus paramesonephricus) قَناةُ غاسِّر (قَناةُ الكُلْوَةِ الجَنينِيَّةِ المَوَسَّطَةِ الإضافِيَّة)

genital duct قَناةُ تَناسُلِيَّة

guttural duct (auditory tube) قَناةُ الحَلْق (القَناةُ السَّمْعِيَّة)

Haller's aberrant duct قَناةُ هالَّر المُنْحَرِفَة (في البَرْبَخ)

Hensen's duct (ductus reuniens) قَناةُ هنسن (القَناةُ المُوَحِّدَة) (في الأذن الباطنة)

hepaticopancreatic duct القَناةُ الكَبِدِيَّةُ البَنْكِرْياسِيَّة

hepatobiliary duct القَناةُ الكَبِدِيَّةُ الصَّفْراوِيَّة

hepatocystic duct القَناةُ الكَبِدِيَّةُ المَرارِية

hypophyseal duct القَناةُ النُّخامِيَّة

incisive duct قَناةُ القاطِعَة

intercalated duct القَناةُ المُقْحَمَة (في الغدد)

interlobular duct القَناةُ بَينَ الفُصَيصات

lacrimal duct (canaliculus lacrimalis TA) القُنَيَّةُ الدَّمْعِيَّة (النُّفَيقُ الدَّمْعِيّ)

lacrimonasal duct (ductus nasolacrimalis) القَناةُ الأَنْفِيَّةُ الدَّمْعِيَّة

lactiferous duct القَناةُ النَّاقِلَةُ لِلَّبَن

lateral semicircular duct القَناةُ الهِلاليَّةُ الوَحْشِيَّة
left hepatic duct القَناةُ الكَبِدِيَّةُ اليُسْرَى
left lymphatic duct القَناةُ اللِّمْفِيَّةُ اليُسْرَى
Leydig's duct (ductus mesonephricus) قَناةُ لايديغ (قَناةُ الكُلْوَةِ الجَنينِيَّةِ المُوَسَّطَة)
lingual duct قَناةُ اللِّسان
longitudinal duct of epoophoron قَناةُ المَبَاضِ الطُّولانِيَّة
Luschka's ducts (Luschka crypts) قَنَواتُ لوشكا (خَبايا لوشكا) (في المَرارَة)
lymphatic ducts القَنَواتُ اللِّمْفِيَّة
major sublingual duct القَناةُ تَحْتَ اللِّسانِ الكَبِيرَة
mammary ducts, mammillary ducts (ductus lactiferi) القَنَواتُ الثَّدْيِيَّة (القَنَواتُ النَّاقِلَةُ لِلَّبَن)
mesonephric duct قَناةُ الكُلْوَةِ الجَنينِيَّةِ المَوَسَّطَة
metanephric duct قَناةُ الكُلْوَةِ الجَنينِيَّةِ التَّالِيَة
milk ducts القَنَواتُ النَّاقِلَةُ لِلَّبَن
minor sublingual duct القَناةُ تَحْتَ اللِّسانِ الصَّغِيرَة
nasal duct (ductus nasolacrimalis) القَناةُ الأَنْفِيَّةُ الدَّمْعِيَّة
nasofrontal duct القَناةُ الأَنْفِيةُ الجَبْهِيَّة
nasolacrimal duct القَناةُ الأَنْفِيَّةُ الدَّمْعِية
nasopalatine duct القَناةُ الأَنْفِيَّةُ الحَنَكِيَّة
nasopharyngeal duct القَناةُ الأَنْفِيَّةُ البُلْعومِيَّة
nephric duct (ureter) الحالِب
omphalomesenteric duct القَناةُ السُّرِّيَّةُ المَساريقِيَّة
ovarian duct (tuba uterina) البوق (الرَّحِمِيّ)
pancreatic duct القَناةُ البَنْكرياسِيَّة
papillary ducts (tubuli renales recti) قَنَواتٌ حَلَمِيَّة (نُبَيباتُ الكُلْيَةِ المُسْتَقِيمَة)
paramesonephric duct قَناةُ الكُلْوَةِ الجَنينِيَّةِ المُوَسَّطَةِ الإضافِيَّة
paraurethral ducts القَنَواتُ المُجاوِرَةُ للإِحْليل
parotid duct القَناةُ النَّكَفِيَّة
perilymphatic duct (aqueductus cochleae) القَناةُ المُحِيْطَةُ باللِّمْفِ (المَسالُ القَوقَعِيّ)
periotic duct (aqueductus cochleae) القَناةُ المُحِيْطَةُ بالأُذُن (المَسالُ القوقَعِيّ)
persistent craniopharyngeal duct القَناةُ القِحْفِيَّةُ البُلْعومِيَّةُ المُسْتَدِيْمَة
persistent mesonephric duct قَناةُ الكُلْوَةِ الجَنينِيَّةِ المُوَسَّطَةِ المُسْتَدِيْمَة
persistent thyroglossal duct القَناةُ الدَّرَقِيَّةُ اللِّسانِيَّةُ المُسْتَدِيْمَة
pharyngobranchial duct القَناةُ البُلْعومِيَّةُ الخَيْشُوْمِيَّة
pleuropericardial duct القَناةُ الجَنْبِيَّةُ التَّامورِيَّة
posterior semicircular duct القَناةُ الهِلالِيَّةُ الخَلْفِيَّة
primordial duct (ductus paramesonephricus) القَناةُ البِدائِيَّة (قَناةُ الكُلْوَةِ الجَنينِيَّةِ المُوَسَّطَةِ الإضافِيَّة)
pronephric duct قَناةُ سَلِيفَةِ الكُلْوَة
prostatic ducts قَنَواتُ البُروسْتاتة
Rathke's duct قَناةُ راتكِه (في الجنين)
renal duct (ureter) الحالِب
right hepatic duct القَناةُ الكَبِدِيَّةُ اليُمْنَى
right lymphatic duct القَناةُ اللِّمْفِيَّةُ اليُمْنَى
right thoracic duct القَناةُ الصَّدْرِيَّةُ اليُمْنَى
Rokitansky-Aschoff duct قَناةُ روكيتانسكي-أشوف (في المَرارَة)
sacculoutricular duct القَناةُ الكُيَيسِيَّةُ القُرَيبِيَّة
salivary ducts القَنَواتُ اللُّعابِيَّة
Schuller's ducts (ductus paraurethrales) قَنَواتُ شولَر (القَنَواتُ المُجاوِرَةُ للإِحْليل)
sebaceous duct قَناةٌ زُهْمِيَّة
secretory duct قَناةٌ مُفْرِزَة
semicircular ducts القَنَواتُ الهِلالِيَّة
seminal ducts القَنَواتُ المَنَوِيَّة
Skene's ducts (ductus paraurethrales) قَنَواتُ سكين (القَنَواتُ المُجاوِرَةُ للإِحْليل)
spermatic duct (ductus deferens) القَناةُ المَنَوِيَّة (القَناةُ الأَسْهَرِيَّة)
Stensen's duct (ductus parotideus) قَناةُ ستينسين (القَناةُ النَّكَفِيَّة)

sublingual ducts القَنَواتُ تَحْتَ اللِّسان
submandibular duct قَنَاةُ الغُدَّةِ تَحْتَ الفَكّ
submaxillary duct of Wharton قَناةُ وارطون (قناةُ الغُدَّةِ تَحتَ الفَكّ)
superior semicircular duct القَناةُ الهِلاَلِيَّةُ العُلْوِيَّة
sweat duct, sudoriferous duct قَناةٌ عَرَقِيَّة
tear ducts قَنواتُ الدَّمْع
testicular duct قَناةُ الخُصْيَة (الأَسْهَر)
thoracic duct القَناةُ الصَّدْرِيَّة
thyrocervical duct (thyropharyngeal duct) القَناةُ الدَّرَقِيَّةُ الرَّقَبِيَّة (القَناةُ الدَّرَقِيَّةُ البُلْعومِيَّة)
thyroglossal duct, thyrolingual duct القَناةُ الدَّرَقِيَّةُ اللِّسانِيَّة
umbilical duct (yolk stalk) القَناةُ السُّرِّيَّة (السُّوَيقَةُ المُحِّيَّة)
urogenital ducts القَنَواتُ البَوليَّةُ التَّناسُلِيَّة
utriculosaccular duct القَناةُ القُرَيبِيَّةُ الكُيَيْسِيَّة
vitelline duct (vitellointestinal duct) القَناةُ المُحِّيَّة (القَناةُ المُحِّيَّةُ المَعَوِيَّة)
vitellointestinal duct القَناةُ المُحِّيَّةُ المَعَوِيَّة
Walther's ducts (ductus sublinguales minores TA) قَناةُ والتَر (القَناةُ تَحتَ اللِّسانِ الصَّغيرَة)
Wharton's duct (ductus submandibularis) قَناةُ وارطون (قَناةُ الغُدَّةِ تَحتَ الفَكّ)
wolffian duct (ductus mesonephricus) قَناةُ وولف (قَناةُ الكُلْوَةِ الجَنينِيَّةِ المُوَسَّطَة)

**ductal** **قَنَوِيّ**

**ductile** **قابِلٌ للسَحْب**

**ductility** **قابِلِيَّةُ السَّحْب**

**ductless gland** **غُدَّةٌ صَمَّاء**

**ductule** **قُنَيَّات**

ductules of prostate قُنَيّاتُ البُروسْتاتة

**ductuli TA** [sing. ductulus] **قُنَيّات** [ف: قُنَيَّة]
ductuli aberrantes TA القُنَيّاتُ الزَّائِغَة
ductuli alveolares TA القُنَيّاتُ السِّنْخِيَّة
ductuli biliferi TA القُنَيّات الصَّفْراوِيَّة
ductuli efferentes testis TA قُنَيّاتُ الخُصْيَةِ الصَّادِرَة
ductuli excretorii glandulae lacrimalis TA القُنَيّاتُ المُفْرِغَةُ للغُدَّةِ الدَّمْعِيَّة
ductuli interlobulares TA القُنَيّاتُ بَينَ الفُصَيصات
ductuli prostatici TA القُنَيّاتُ البُروسْتاتِيَّة
ductuli transversi epoophori TA قُنَيّاتُ المَبَاضِ المُسْتَعْرِضَة

**ductulus TA** [pl. ductuli] **قُنَيَّة** [ج: قُنَيّات]
ductulus aberrans inferior TA القُنَيَّةُ الزَّائِغَةُ السُّفْلِيَّة
ductulus aberrans superior TA القُنَيَّةُ الزَّائِغَةُ العُلْوِيَّة

**ductus** [pl. ductus] **قَناة** [ج: قَنَوات]
ductus aberrans قَناةٌ زائِغَة
ductus aberrans halleri قَناةُ هالَر الزَّائِغَة
ductus choledochus TA قَناةُ الصَّفْراء
ductus cochlearis TA القَناةُ القَوقَعِيَّة
ductus cysticus TA القَناةُ المَرارِيَّة
ductus deferens TA الأَسْهَر (القناة الناقلة للمني)
ductus ejaculatorius TA القَناةُ الدَّافِقَة
ductus endolymphaticus TA قَناةُ اللِّمْفِ الباطِن
ductus epididymidis TA القَناةُ البَرْبَخِيَّة
ductus epoophori longitudinalis TA قَناةُ المَبَاضِ الطُّولانِيَّة
ductus excretorius TA قَناةٌ مُفْرِغَة
ductus excretorius glandulae bulbourethrales القَناةُ المُفْرِغَةُ للغُدَّةِ البَصَلِيَّةِ الإحْليلِيَّة
ductus excretorius vesiculae seminalis TA القَناةُ المُفْرِغَةُ للحُوَيصِلَةِ المَنَوِيَّة
ductus glandulae bulbourethralis TA قَناةُ الغُدَّةِ البَصَلِيَّةِ الإحْليلِيَّة
ductus hepaticus communis TA القَناةُ الكَبِدِيَّةُ الأَصْلِيَّة
ductus hepaticus dexter TA القَناةُ الكَبِدِيَّةُ اليُمْنَى
ductus hepaticus sinister TA القَناةُ الكَبِدِيَّةُ اليُسْرَى
ductus incisivus TA القَناةُ القاطِعِيَّة
ductus interlobulares (ductuli interlobulares) القَنَواتُ بَينَ الفُصَيصات (القُنَيّاتُ بَينَ الفُصَيصات)

ductus lacrimales (canaliculus lacrimalis) القَناةُ الدَّمْعِيَّة (القُنَيَّةُ الدَّمْعِيَّة)
ductus lactiferi TA القَناةُ النَّاقِلَةُ لِلَّبَن
ductus lingualis القَناةُ اللِّسانِيَّة
ductus lobi caudati dexter TA القَناةُ اليُمْنَى لِلفَصِّ الذَّنَبِيّ (في الكبد)
ductus lobi caudati sinister TA القَناةُ اليُسْرَى لِلفَصِّ الذَّنَبِيّ (في الكبد)
ductus lymphatici TA القَنَواتُ اللِّمْفِيَّة
ductus lymphaticus dexter TA القَناةُ اللِّمْفِيَّةُ اليُمْنَى
ductus nasolacrimalis TA القَناةُ الأَنْفِيَّةُ الدَّمْعِيَّة
ductus pancreaticus accessorius TA القَناةُ البَنْكرياسِيَّةُ الإضافِيَّة
ductus pancreaticus TA القَناةُ البَنْكرياسِيَّة
ductus papillaris TA قَناةٌ حُلَيمِيَّة
ductus paraurethrales femininae TA القَنَواتُ المُجاوِرَةُ للإِحْليلِ الأُنْثَوِيّ
ductus paraurethrales masculinae TA القَنَواتُ المُجاوِرَةُ للإِحْليلِ الذَّكَرِيّ
ductus paraurethrales TA القَنَواتُ المُجاوِرَةُ لِلإِحْليل
ductus parotideus TA القَناةُ النَّكَفِيَّة
ductus perilymphaticus TA قَناةُ اللِّمْفِ الظَّاهِر
ductus prostatici القَناةُ البُروسْتاتِيَّة
ductus reuniens TA القَناةُ الاتِّحادِيَّة
ductus semicirculares TA القَنَواتُ الهِلالِيَّة
ductus semicircularis anterior TA القَناةُ الهِلالِيَّةُ الأَمامِيَّة
ductus semicircularis lateralis TA القَناةُ الهِلالِيَّةُ الوَحْشِيَّة
ductus semicircularis posterior TA القَناةُ الهِلالِيَةُ الخَلْفِيَّة
ductus sublinguales minores TA القَنَواتُ تَحْتَ اللِّسانِ الصَّغيرَة
ductus sublingualis major TA القَناةُ تَحْتَ اللِّسانِ الكَبيرَة
ductus submandibularis TA القَناةُ تَحْتَ الفَكِّ
ductus submaxillaris TA [Whartoni] القَناةُ تَحْتَ الفَكِّ العُلْوِيّ لِوَارطون
ductus thoracicus dexter TA القَناةُ الصَّدْرِيَّةُ اليُمْنَى
ductus thoracicus TA القَناةُ الصَّدْرِيَّة
ductus thyroglossalis TA القَناةُ الدَّرَقِيَّةُ اللِّسانِيَّة
ductus utriculosaccularis TA القَناةُ القُرَيبِيَّةُ الكُيَيسِيَّة

**Duhot's line** **خَطُّ دُوهُو**

**Duncan's ventricle** (cavitas septi pellucidi) **بُطَين دانكان** (جَوفُ الحاجِزِ الشَّفَّاف)

**duodenal** **اِثْناعَشَرِيّ**
duodenal antrum (ampulla duodeni) غارُ الاِثْناعَشَرِيّ (أمْبُولَةُ الإثْناعَشَرِيّ)
duodenal bulb بَصَلَةُ الاِثْناعَشَرِيّ
duodenal cap قَلَنْسُوَةُ الاِثْناعَشَري
duodenal impression of liver انْطِباعُ الاِثْناعَشَرِيِّ عَلَى الكَبِد
duodenal notch of pancreas الثُّلْمَةُ الاِثْناعَشَرِيَّةُ لِلبَنْكرياس
duodenal opening of stomach (ostium pyloricum) الفُتْحَةُ الاِثْناعَشَرِيَّةُ لِلمَعِدَة (الفُوْهَةُ البَوَّابِيَّة)
duodenal orifice of stomach (ostium pyloricum) الفُوْهَةُ الاِثْناعَشَرِيَّةُ لِلمَعِدَة (فُوْهَةُ البَوَّاب)
duodenal sphincter المَصَرَّةُ الاِثْناعَشَرِيَّة

**duodenohepatic ligament** **الرِّباطُ الاِثْناعَشَرِيُّ الكَبِدِيّ**

**duodenojejunal** **اثناعَشَرِيٌّ صائِمِيّ**
duodenojejunal angle الزَّاوِيَةُ الاثناعَشَرِيَّةُ الصَّائِمِيَّة
duodenojejunal flexure الثَّنْيَةُ الاِثْناعَشَرِيَّةُ الصَّائِمِيَّة
duodenojejunal fold الطَّيَّةُ الاِثْناعَشَرِيَّةُ الصَّائِمِيَّة
duodenojejunal fossa (recessus duodenalis inferior) الحُفْرَةُ الاِثْناعَشَرِيَّةُ الصَّائِمِيَّة (الرَّدْبُ الاثناعَشَرِيُّ العُلْوِيّ)
duodenojejunal recess الرَّدْبُ الاِثْناعَشَرِيُّ الصَّائِمِيّ
duodenojejunal sphincter المَصَرَّةُ الاِثْناعَشَرِيَّةُ الصَّائِمِيَّة

**duodenomesocolic fold** (plica duodenalis inferior) **الطَّيَّةُ الاِثْناعَشَرِيَّةُ المَساريقِيَّة** (الثَّنْيَةُ الاِثناعَشَرِيَّةُ السُّفْلِيَّة)

**duodenopyloric groove** (pyloric constriction) **التَّلَمُ الاثْناعَشَرِيُّ البَوَّابِيّ** (التَّضَيُّقُ البَوَّابِيّ)

**duodenorenal ligament** **الرِّباطُ الاثْناعَشَرِيُّ الكُلْوِيّ**

**duodenum TA** **الاثْناعَشَرِيّ**

**dura** **الجافِيَة**

dura mater الأُمُّ الجافِيَة

**dural** **جافَوِيّ**

dural cul-de-sac رَدْبَةُ الجافِيَة

dural sac كيسُ الجافِيَة

dural sheath غِمْدُ الجَافِيَة

**Duval's nucleus** **نَواةُ دوفال** (قرب نواة العصب تحت اللسان)

**dynamism** **الدِّيناميكا**




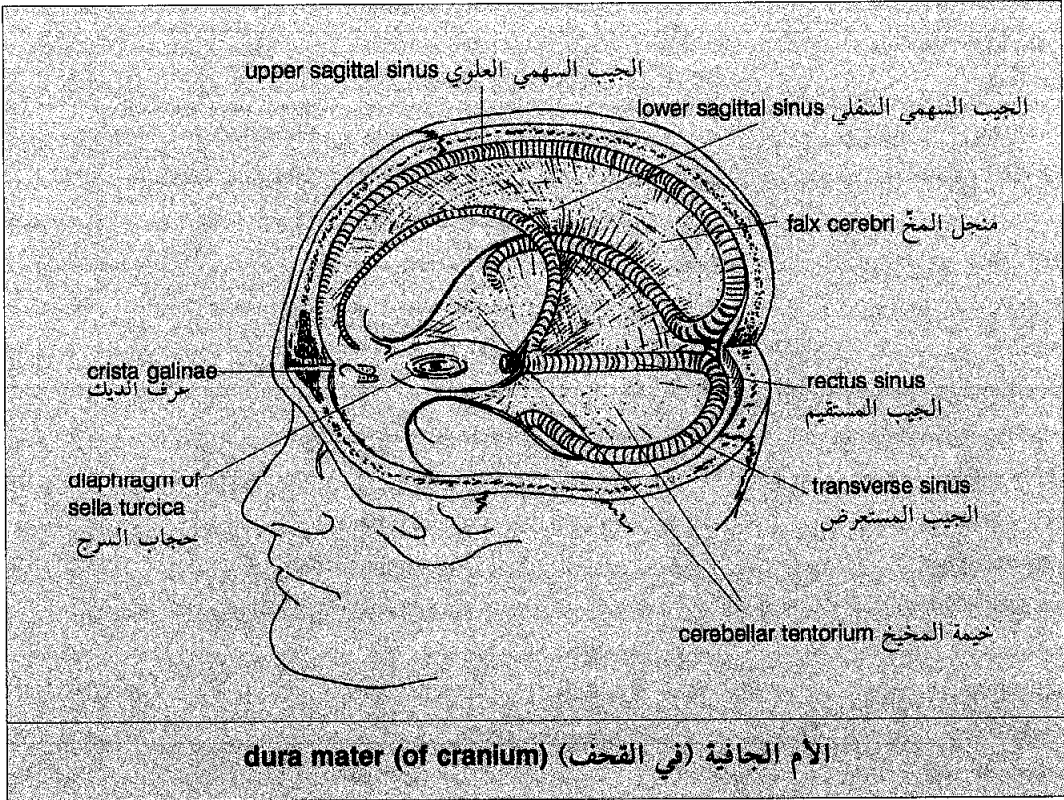

**dura mater (of cranium) الأم الجافية (في القحف)**

# E

**ear** **أُذُن**

ear dust (statoconia) غُبارُ الأُذُن (غُبارُ التَّوازُن)

ear pit وَهْدَةُ الأُذُن

ear tubercle حُدَيبَةُ الأُذُن

ear lobe شَحْمَةُ الأُذُن

eardrum الطَّبْلَة (غِشاءُ الطَّبْل)

ear wax شَحْمَةُ الأُذُن

**Ecker's fissure** (sulcus occipitalis transversus) **شَقُّ إيكر** (التَّلَمُ القَذاليُّ المُستَعرِض)

**ecological mortality** **مُعَدَّلُ الوَفَياتِ الإيكولوجيّ**

**ectad** (outward) **نَحْوَ الظَّاهِر**

**ectal** **ظاهِر؛ سَطْحِيّ**

**ectethmoid** **ظاهِرُ الغِرْبالِيّ؛ الكُتْلَةُ الغِرْبالِيَّةُ الوَحْشِيَّة**

ectethmoidal cartilage غُضْروفُ ظاهِرِ الغِرْبالِي

**ectocondyle** **لُقْمَةٌ ظاهِرَة**

**ectocranial** **متعلق بظاهِرِ القِحْف**

**ectocuneiform** **الإِسْفينِيُّ الوَحْشِيّ**

ectocuneiform bone (os cuneiform laterale) العَظْمُ الإِسْفينِيُّ الوَحْشِيّ

**ectoentad** **مِنَ الخارِجِ للدَّاخِل**

**ectomeninx** **السِّحاءَةُ الظاهِرَة**

**ectopectoralis** (musculus pectoralis major) **العَضَلَةُ الصَّدْرِيَّةُ الكَبيرَة**

**ectoperitoneal** **متعلق بالصِّفاقِ الجِدارِيّ**

**ectopterygoid** (musculus pterygoideus lateralis) **العَضَلَةُ الجَناحِيَّةُ الوَحْشِيَّة**

**ectoskeleton** **هَيكَلٌ خارِجِي**

**edea** (the external genitalia) **السَّوأَة** (الأَعْضاءُ التَّناسُلِيَّةُ الظاهِرَة)

**edentulous ridge** (alveolar ridge) **الحَرْفُ الأَدْرَدُ** (الحَرْفُ السِّنْخِيّ)

**edge** **حافَة** [ج: حَوافي]

**edgewise** **مِنَ الجانِب**

**efferent** **صادِر**

efferent artery شِرْيانٌ صادِر

efferent artery of glomerulus شِرْيانُ الكُبَيبَةِ الصَّادِر

efferent duct القَناةُ الصَّادِرَة

efferent nerve عَصَبٌ صادِر

efferent neuron عَصَبونٌ صادِر

efferent pathway, efferent tract سَبيلٌ صادِر

efferent vessel of glomerulus وِعاءٌ صادِرٌ عَنِ الكُبَيبَة

**egg** **بَيْضَة**

egg nest عُشُّ البَيْضَة (غِلافُ البَيضَة)

**eighth nerve** (nervus vestibulocochlearis) **العَصَبُ الثَّامِن** (العَصَبُ الدِّهْليزِيُّ القَوْقَعِيّ)

**ciloid** **مُلْتَفّ**

**Einthoven's triangle** **مُثَلَّثُ آينتهوفن**

**ejaculation** **دَفْق**

ejaculation center مَرْكَزُ الدَّفْق

**ejaculator, ejaculatory** **دافِقَة؛ دافِق**

ejaculator seminis (musculus bulbospongiosus) دافِقَةُ المَنِيّ (العَضَلَةُ البَصَلِيَّةُ الإِسْفَنْجِيَّة)

ejaculatory duct القَناةُ الدَّافِقَة

**elastic** **مَرِن؛ مارِن**

elastic cartilage غُضْروفٌ مَرِن

elastic fibrocartilage غُضْروفٌ مُلَيَّفٌ مَرِن

elastic lamella صُفاحَةٌ مَرِنَة

elastic lamina internal (internal elastic membrane) الصَّفيحَةُ المَرِنَةُ الغَائِرَة (الغِشاءُ المَرِنُ الغَائِرُ)

elastic membrane غِشاءٌ مَرِن

**elbow** **المِرْفَق**

elbow joint (articulatio cubiti) مَفْصِلُ المِرْفَق

elbow region النَّاحِيَةُ المِرْفَقِيَّة

**eleventh nerve** (nervus accessorius) **العَصَبُ الحادِي عَشَر** (العَصَبُ الإِضافِيّ)

**ellipsoid, elliptical** **إِهْليلَجِيّ**

malleus (hammer) المطرقة
incus (anvil) السندان
external auditory (acoustic) meatus
الصماخ السمعي الظاهري
stapes (stirrup) and oval window
الركابي والنافذة البيضاوية (أو الدهليزية)
eardrum
الطبلة
(غشاء الطبل)
cochlea القوقعة

**the ear الأذن**

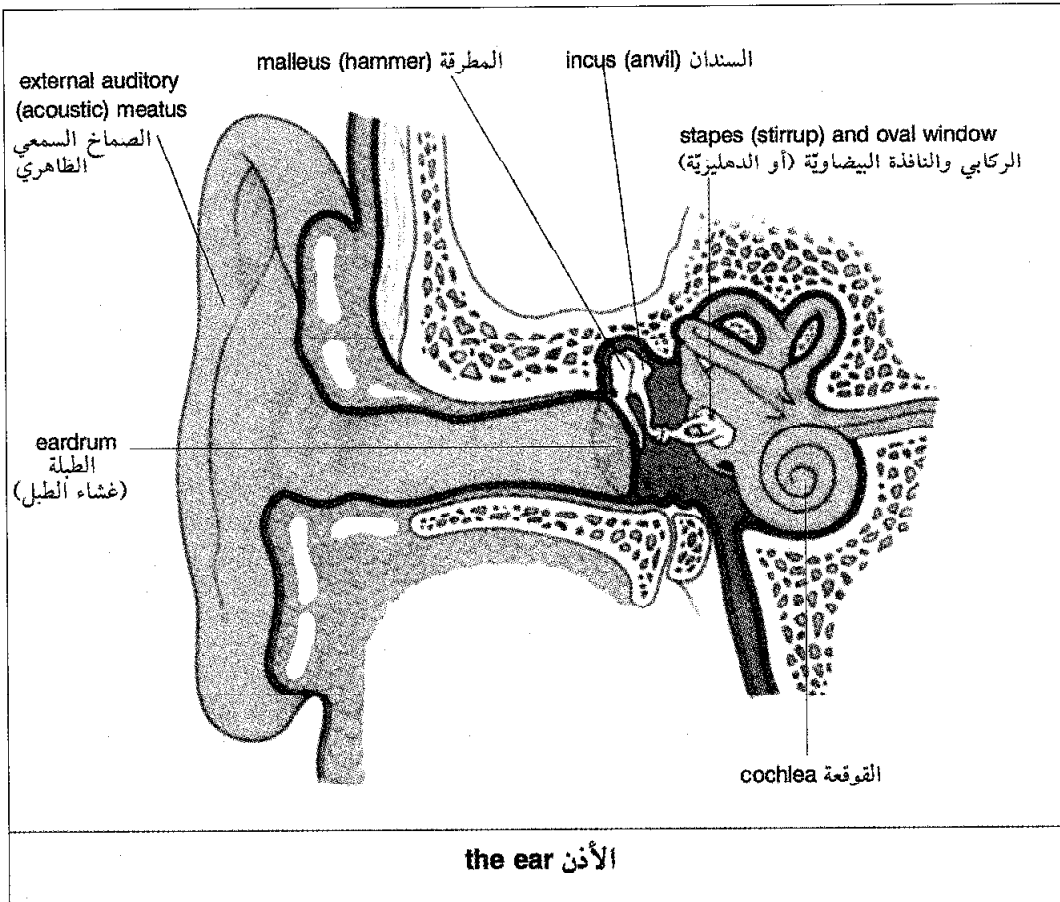

ellipsoidal articulation, ellipsoidal joint مَفْصِلٌ إهْليلَجِيّ

elliptical recess of vestibule الرَّدْبُ الإهْليلَجِيُّ للدِّهْليز

**elytro-** (colpo-) سابقة بمعنى **المَهْبِل**

**embouchement** **مَصَبّ**

**embryo-** **مُضْغَة؛ جَنين**

**embryology** **عِلْمُ الجَنين**

**embryonic cartilage** **غُضْروفٌ مُضْغِيّ**

**embryotomy** **تَشْريحُ الجَنين؛ تَقْطيعُ الجَنين**

**emergence** **بُزوغ**

emergence angle زاوِيَةُ البُزوغ (لِلْجِذْرِ النُّخاعِيّ)

**eminence, eminentia** **بَارِزَة** [ج: بَوارِز]

eminence of cartilage of Santorini (tuberculum corniculatum TA) بَارِزَةُ غُضْروفِ سانتوريني (حُدَيْبَةُ المَحارَةِ)

eminence of concha بَارِزَةُ المَحارَة



**embryo in the uterus**
**الجنين في الرَّحم (الأسبوع العاشر)**

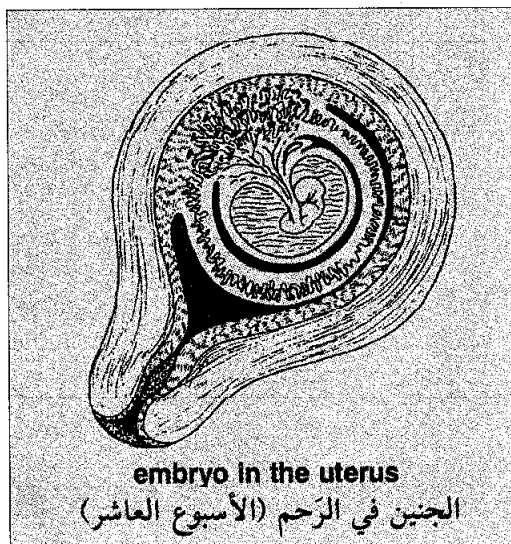

eminence of humerus بَارِزَةُ العَضُد

eminence of scapha (eminentia scaphae) بَارِزَةُ المِصْباب (في الأذن الظاهرة)

eminence of superior semicircular canal بَارِزَةُ القَناةِ الهِلاَلِيَّةِ العُلْوِيَّة

eminence of triangular fossa of auricle بَارِزَةُ الحُفْرَةِ الأُذُنِيَّةِ المُثَلَّثة

eminence of triquetral fossa بَارِزَةُ الحُفْرَةِ المُثَلَّثة

**eminentia TA** [pl. eminentiae] **بَارِزَة** [ج: بَوَارِز]

eminentia arcuata TA البارِزَةُ المُقَوَّسَة (على العظم الصدغي)

eminentia articularis ossis temporalis بَارِزَةُ مَفْصِلِ العَظْمِ الصُّدْغِيّ

eminentia capitata (capitulum humeri) البارِزَةُ الرُّؤَيسِيَّة (رُؤَيسُ العَضُد)

eminentia carpi radialis البارِزَةُ الرُّسْغِيَّةُ الكُعْبُرِيَّة

eminentia carpi ulnaris البارِزَةُ الرُّسْغِيَّةُ الزَّنْدِيَّة

eminentia cinerea cuneiformis (trigonum nervi vagi) البارِزَةُ السِّنْجابِيَّةُ الإسْفينِيَّة (مُثَلَّثُ العَصَبِ المُبْهَم)

eminentia collateralis ventriculi lateralis TA البارِزَةُ الجانِبِيَّةُ للبُطَينِ الوَحْشِيّ

eminentia conchae TA بَارِزَةُ المَحارَة

eminentia cruciata, eminentia cruciformis TA البارِزَةُ الصَّلِيبِيَّة (للعظم القذالي)

eminentia fallopii البارِزَةُ الفالوبِيَّة (لِمَسْرَى العَصَبِ الوَجْهِيّ)

eminentia fossae triangularis auriculae TA بَارِزَةُ الحُفْرَةِ الأُذُنِيَّةِ المُثَلَّثة

eminentia gracilis (fasciculus gracilis medullae oblongatae) البارِزَةُ النَّاحِلَة (الرَّشيقة) (الحُزْمَةُ النَّاحِلَةُ للبَصَلَة)

eminentia hypoglossi (trigonum nervi hypoglossi) البارِزَةُ تَحْتِ اللِّسان (مُثَلَّثُ العَصَبِ تَحْتَ اللِّسان)

eminentia iliopectinea, eminentia iliopubica TA البارِزَةُ الحَرْقَفِيَّةُ العانِيَّة

eminentia intercondylaris TA, eminentia intercondyloidea البَارِزَةُ بَينَ اللُّقْمَتَين

eminentia jugularis البارِزَةُ الوِداجِيَّة

eminentia lateralis cartilaginis cricoideae (facies articularis thyroidea) البارِزَةُ الوَحْشِيَّةُ للغُضْروفِ الحِلْقِيّ (الوَجْهُ المَفْصِلِيُّ لِلغُضْروفِ الدَّرَقِيّ)

eminentia medialis fossae rhomboideae TA






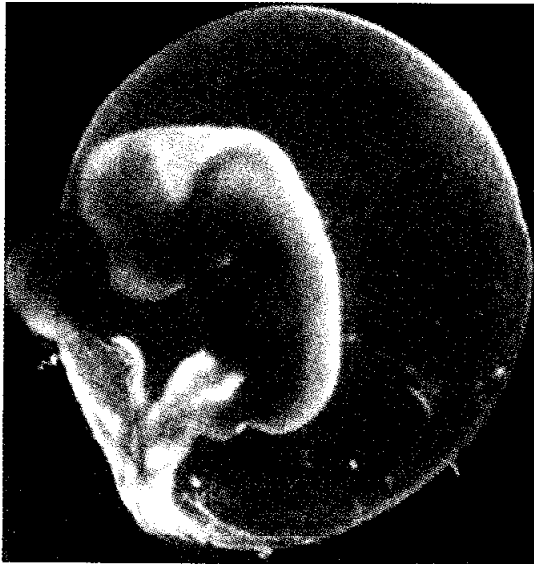

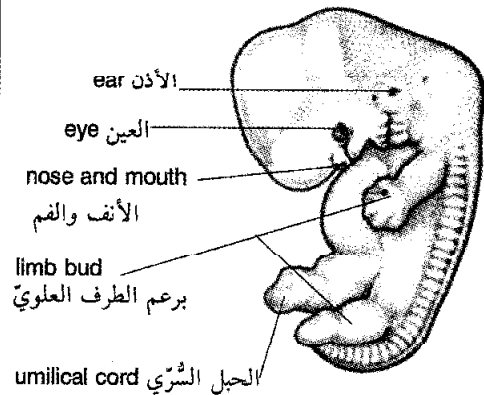

**embryo (six weeks)**
**المضغة (الأسبوع السادس)**

البارِزَةُ الإِنْسِيَّةُ للحُفْرَةِ المُعَيَّنِيَّة (في البطين الدماغي)

eminentia orbitalis TA البارِزَةُ الحَجاجِيَّة

eminentia papillaris, eminentia pyramidalis TA
البارِزَةُ الهَرَمِيَّة (في الأذن الوسطى)

eminentia restiformis البارِزَةُ المَرَسِيَّةُ الشَّكْل

*eminentia* scaphae TA بَارِزَةُ المِصْباب (في الأذن الظاهرة)

eminentia symphysis بَارِزَةُ الارْتِفاق (الذَّقَنِيّ)

eminentia triangularis البارِزَةُ المُثَلَّثَة (البارِزَةُ الأُذُنِيَّةُ المُثَلَّثَة)

eminentia vagi بَارِزَةُ المُبْهَم

**emissaria** [sing. emissarium] **مَشابِر** [ف: مِشْبَر]

**emissarium** [pl. emissaria] **مِشْبَرُ**

emissarium condyloideum (vena emissaria condyloidea) المِشْبَرُ اللُّقْمِيّ (الوَرِيدُ المِشْبَرِيُّ اللُّقْمِيّ)

emissarium mastoideum (vena emissaria mastoidea) المِشْبَرُ الخُشَّائِيّ (الوَرِيدُ المِشْبَرِيُّ الخُشَّائِيّ)

emissarium occipitale (vena emissaria occipitalis)
المِشْبَرُ القَذالِيّ (الوَرِيدُ المِشْبَرِيُّ القَذالِيّ)

emissarium parietale (vena emissaria parietalis)
المِشْبَرُ الجِدارِيّ (الوَرِيدُ المِشْبَرِيُّ الجِدارِيّ)

**emissary** **مِشْبَر**

emissary vein وَرِيدٌ مَشْبَرِيّ (يأخذ الدم من جيب وريدي داخل القحف إلى وريد خارج القحف)

emissary vein mastoid الوَرِيدُ المَشْبَرِيُّ الخُشَّائِيّ

**empty** **فارِغ**

empty intestine (jejunum) المِعَى الفارِغ (الصَّائِم)

**emulgent** **مُصَرِّف**

emulgent vein الوَرِيدُ المُصَرِّف (فرع الوريد المنوي الأيسر)

**emunctory** (excretory) **مُفْرِغ؛ إِفْراغِيّ**

**en plaque** **لُوَيحِيّ**

**enamel** **ميناء**

enamel grooves أَثْلامُ الميناء

enamel knot عُقْدَةُ الميناء

enamel lamellae صُفاحاتٌ مينائِيَّة

enamel node عُقْدَةٌ مِينَائِيَّة

enamel nodule عُقَيْدَةٌ مينائِيَّة

enamel organ عُضْوُ الميناء

enamel prism مَوشورُ الميناء

enamel rod sheath غِمْدُ النَّبُوتِ المينائِيّ

enamel wall الجِدارُ المِينائِيّ

**enamelum** **ميناء**

**enarthrodial** متعلق **بالمَفْصِلِ الكُرَوِيّ**

enarthrodial joint, enarthrosis (spheroidal joint)
مَفْصِلٌ كُرَوِيّ

**encapsulated, encapsuled** **مُمَحْفَظ**

**encapsulation** **تَمَحْفُظ**

**encephalic** **دِماغِيّ**

encephalic region (lamina alaris) النَّاحِيَةُ الدِّماغِيَّة (الصَّفيحَةُ الجَناحِيَّة)

**encephalo-** سابقة بمعنى **الدِّمَاغ**

**encephalocoele** **تَجاوِيفُ الدِّماغ؛ الصَّاقورَة** (جَوفُ القِحْف)

**encephalon TA** **الدِّماغ**

**encephalorachidian** (cerebrospinal) **دِمَاغِيٌّ نُخاعِيّ**

**end** **نِهايَة؛ انْتِهائِيّ**

end artery شِرْيانٌ انْتِهائِيّ

end-body جِسْمٌ انْتِهائِيّ

end bud بُرْعُمٌ انْتِهائِيّ

end bulb البَصَلَةُ الانْتِهائِيَّة

end bulb of Krause بَصَلَةُ كَراوزِه الانْتِهائِيَّة

end nuclei (terminal nuclei) النَّوَى الطَّرافِيَّة

end organ عُضْوٌ انْتِهائِيّ

end piece القِطْعَةُ الانْتِهائِيَّة

end plate الصَّفيحَةُ الانْتِهائِيَّة

end point نُقْطَةُ المُنْتَهَى

end tube أُنْبوبٌ نِهائِيّ

**endaural** **داخِلَ الأُذُن**

**endbrain** (telencephalon) **الدِّماغُ الانْتِهائِيّ**

**endocanthion** **المُوَيْقِي** (نقطة تشريحية في القياسات البشرية للعين والجمجمة)

**endocardial** **شَغافِيّ**

endocardial ridge (bulbar ridge) الحَرْفُ الشَّغافِيّ

(الحَرْفُ البَصَليّ)

**endocardium TA** **الشَّغاف**

**endoceliac** **داخِلَ الجَوف**

**endocervix** **بَاطِنُ عُنُقِ الرَّحِم**

**endochondral bone** **عَظْمٌ غُضْروفِيّ**

**endocranial** **داخِلَ القِحْف**

**endocranium** **بَاطِنَةُ القِحْف**

**endocrine** **صَمّاوِيّ؛ متعَلِّق بالغُدَدِ الصُمّ**

endocrine system الجِهازُ الصَّمّاوِيّ؛ جِهازُ الغُدَدِ الصُّمّ

**endocuticle** **بَاطِنَةُ الجُلَيدَة**

**endocyst** **بَاطِنَةُ الكِيسَة**

**endolymph, endolympha TA** **اللِّمْفُ الجَوّانِيّ؛ اللِّمفُ الباطِن**

**endolymphangial** **داخِلَ الوِعاءِ اللِّمْفِيّ؛** معلق ببطانة **الوِعاءِ اللِّمْفِيّ**

**endolymphatic** معلق **باللِّمْفِ الجَوّانِيّ؛ باللِّمْفِ الباطِن**

endolymphatic duct القَناةُ اللِّمْفِيَّةُ الباطِنَة

endolymphatic labyrinth (labyrinthus membranaceus) تيهُ اللِّمْفِ الباطِن (التِّيهُ الغِشائِيّ)

endolymphatic sac الكِيسُ اللِّمْفِيُّ الباطِن

**endomeninges** **السَّحايا الباطِنَة**

**endometria** [sing. endometrium] **بِطاناتٌ رَحِمِيَّة** [ف: بِطانَةُ الرَّحِم]

**endometrial** **بِطانِيٌّ رَحِمِيّ**

**endometrium** [pl. endometria] **بِطانَةُ الرَّحِم**

**endoneural** **متعلِّقٌ باللِّيفِ العَصَبِيّ**

**endoneural sheath, endoneurium** **غِمْدُ اللِّيفِ العَصَبِيّ**

**endopelvic** **داخِلَ الحَوض؛ بَاطِنَ الحَوْض**

endopelvic fascia لِفافَةُ بَاطِنِ الحَوض

**endopericardial** **شَغافِيٌّ تأمورِيّ**

**endorrhachis** **جافِيَةُ النُّخاع**

**endoscopy** **تَنْظيرٌ داخِلِيّ**

**endoskeleton** **هَيكَلٌ داخِلِيّ**

**endosteal lamella** **صُفاحَةٌ داخِلَ العَظْم**

**endosteum TA** **بِطانَةُ العَظْم**

**endotendineum, endotenon** **بَاطِنَةُ الوَتَر**

**endothelial** **بِطانِيّ**

**endothelium** [pl. endothelia] **بِطانَة** [ج: بَطائن]

endothelium camerae anterioris bulbi (epithelium posterius corneae TA) بِطانَةُ الغُرْفَةِ الأَمامِيَّةِ للبَصَلَةِ العَينِيَّة (الظِّهارَةُ الخَلْفِيَّةُ لِلقَرْنِيَّة)

endothelium camerae anterioris oculi (epithelium posterius corneae TA) بِطانَةُ الغُرْفَةِ الأَمامِيَّةِ للعَين (الظِّهارَةُ الخَلفِيَّةُ لِلقَرْنِيَّة)

**endothoracic** **داخِلَ الصَّدْر**

endothoracic fascia لِفافَةُ بَاطِنِ الصَّدْر

**endotracheal** **داخِلَ الرُّغامَى**

**ensiform** **سَيفِيُّ الشَّكْل**

ensiform appendix (processus xiphoideus) الزَّائِدَةُ السَّيْفِيَّةُ؛ الذَّيْلُ الخَنْجَرِيّ؛ الرَّهابَة

ensiform cartilage (processus xiphoideus) الغُضْروفُ الخِنْجَرِيّ؛ الرَّهابَة

ensiform process of sphenoid bone (ala minor ossis sphenoidalis) النَّاتِئُ الخِنْجَرِيّ للعَظْمِ الوَتِدِيّ (الجَناحُ الصَّغيرُ لِلعَظْمِ الوَتِدِيّ)

ensiform process of sternum (processus xiphoideus) النَّاتِئُ الخِنْجَرِيّ للقَصّ (النَّاتِئُ الرَّهابِيّ)

**ensisternum** (processus xiphoideus TA) **الرَّهابَة**

**entad** **نَحْوَ الدَّاخِل**

**ental** **داخِلِيّ؛ مَرْكَزِيّ**

**entepicondyle** **لُقَيمَةُ العَضُدِ الإِنْسِيَّة**

**enteric** **مِعَوِيّ**

enteric ganglia (ganglia of autonomic plexuses) العُقَدُ المِعَوِيَّة (عُقَدُ الضَّفائِرِ المُسْتَقِلَّة)

enteric plexus (plexus entericus TA) الضَّفيرَةُ المِعَوِيَّة

**enterocoelic** **مِعَوِيّ بَطْنِيّ**

enterocoelic pouch الجَيبَةُ المِعَوِيَّةُ البَطْنِيَّة

**enterohepatic** **مِعَوِيٌّ كَبِدِيّ**

enterohepatic circulation الدَّوَرانُ المِعَوِيُّ الكَبِدِيّ

**enteron** **الأَمْعاء؛ القَناةُ الهَضْمِيَّة**

**enteroptychy** **تَثْنِيَةُ الأَمْعاء**

**enthesis** **1. ارْتِكاز** (العَضَلَة) **2. طُعْمٌ مَغْروس**

**enthesitis** الْتِهابُ الارْتِكاز

**entocnemial** ظُنْبوبِيٌّ إِنْسِيّ

**entocranial** (endocranial) داخِلَ القِحْف

**entocuneiform bone** (os cuneiform mediale) العَظْمُ الإِسْفينِيُّ الإِنْسِيّ

**entodermal** مِعَوِيٌّ جِلْدِيّ

entodermal canal (canalis alimentarius TA) القَناةُ المِعَوِيَّةُ الجِلْدِيَّة (القَناةُ الهَضْمِيَّة)

**entoectad** مِنَ الدَّاخِلِ للخارِج

**entohyal** متعلق بإِنْسِيِّ اللاّمِيّ

**entomion** الفُوَيدَى (نقطة تشريحية في العظم الجداري)

**entooccipital** صاقورِيٌّ قَذالِيّ

**entophyte** (endophyte) نابوتٌ داخِلِيّ

**entorbital** داخِلَ الحَجاج

entorbital fissure شَقٌّ داخِلَ الحَجاج

**entorhinal** مُتَعَلِّقٌ بالباحَةِ الشَّمِّيَّةِ الدَّاخِلِيَّة

entorhinal cortex القِشْرَةُ الشَّمِّيَّةُ الدَّاخِلِيَّة

**entrails** الأَعْفاج (الأَمْعاء والأَحْشاء)

**entrance** مَدْخَل

**eparterial** فَوقَ الشِّرْيان

**epaxial** فوقَ المِحْوَر

epaxial musculature مَجْمُوْعُ عَضَلاتِ المِحْوَرِ الظَّهْرانِيَّة

**epencephalic** مُخَيخِيّ؛ متعلق بالدِّماغِ التَّالِي

**epencephalon** المُخَيخ؛ الدِّماغُ التَّالِي

**ependyma TA, epencephal** البِطانَةُ العَصَبِيَّة

**ependymal** متعلق بالبِطانَةِ العَصَبِيَّة

ependymal layer طَبَقَةُ البِطانَةِ العَصَبِيَّة

ependymal zone مِنْطَقَةُ البِطانَةِ العَصَبِيَّة

**ependymoblast** الأَرُوْمَةُ البِطانِيَّةُ العَصَبِيَّة

**eph-** سابقة بمعنى فَوْق

**ephippium** (sella turica) السَّرْجُ التُّرْكِيّ

**epicanthal** متعلق بعُلايَةِ الموق

epicanthal fold, epicanthine fold (plica palpebronasalis TA) طَيَّةُ عُلايةِ الموق (الثَّنْيَةُ الجَفْنِيَّةُ الأَنْفِيَّة)

**epicardia** عُلاَيَةُ الفُؤاد

**epicentral** مُلْتَصِقٌ بجِسْمِ الفِقْرَة

**epicerebral** فَوقَ المُخّ

epicerebral space الحَيِّزُ فَوقَ المُخّ

**epicolic** فوقَ القولون

**epicondylar** لُقَيمِيّ

epicondylar olecranon groove التَّلَمُ اللُّقَيمِيُّ الزُّجِّيّ

**epicondyli** [sing. epicondylus] لُقيمات [ف: لُقَيْمَة]

**epicondylic, epicondylian** لُقَيمِيّ

**epicondylus TA** [pl. epicondyli] لُقَيمَة [ج: لُقَيْمات]

epicondylus lateralis femoris TA لُقَيمَةُ الفَخِذِ الوَحْشِيَّة

epicondylus lateralis humeri TA لُقَيمَةُ العَضُدِ الوَحْشِيَّة

epicondylus medialis femoris TA لُقَيمَةُ الفَخِذِ الإِنْسِيَّة

epicondylus medialis humeri TA لُقَيمَةُ العَضُدِ الإِنْسِيَّة

**epicoracoid** فَوقَ الغُرابِيّ

**epicostal** فَوقَ الضِّلْع

**epicranial** متعلِّقٌ بالشَّواة (ظِهارَةِ القِحْف)

epicranial aponeurosis (galea aponeurotica TA) سِفاقُ الشَّواة (الخُوذَةُ السِّفاقِيَّة)

epicranial muscles عَضَلاتُ الفَرْوَة

**epicranium** الشَّواة (ظِهارَةُ القِحْف)

**epiderm** البَشَرَة

**epidermal** بَشْرَوِيّ

epidermal bud بُرْعُمٌ بَشْرَوِيّ

**epididymal** بَرْبَخِيّ

**epididymis TA** [pl. epididymides] البَرْبَخ [ث: بربخان ج: بَرابِخ]

**epididymo-** سابقة بمعنى البَرْبَخ

***epididymodeferential*** بَرْبَخِيٌّ أَسْهَرِيّ

**epidural** فَوقَ الجافِيَة

**epifascial** فَوقَ اللِّفافَة

**epigaster** (hindgut) المِعَى الخَلْفِيّ

**epigastric** شُرْسوفِيّ
epigastric angle زاوِيَةٌ شُرْسوفِيَّة
epigastric artery الشِّرْيانُ الشُّرْسوفِيّ
epigastric fold (plica umbilicalis lateralis) الطَّيَّةُ الشُّرْسوفِيَّة (الثَّنِيَّةُ السُّرِّيَّةُ الوَحْشِيَّة)
epigastric fossa (1. fossa epigastrica 2. urachal fossa) 1. حُفَيْرَةُ المُرَيطاء 2. الحُفْرَةُ الشُّرْسوفِيَّة
epigastric plexus (celiac plexus) الضَّفيرَةُ الشُّرْسُوفِيَّة (الضَّفيرَةُ البَطْنِيَّة)
epigastric region النَّاحِيَةُ الشُّرْسوفِيَّة
epigastric zone المِنْطَقَةُ الشُّرْسوفِيَّة
**epigastrium TA** الشُّرْسوف
**epigenital** فَوقَ الغُدَّةِ التَّناسُلِيَّة
**epiglottic** لِسَانَ مِزْمَارِي؛ متعلق بِلسانِ المِزْمار
epiglottic cartilage غُضْروفُ لِسانِ المِزْمار
epiglottic petiole عُنَيقُ لِسانِ المِزْمار
epiglottic tubercle الحُدَيبَةُ اللِّسانَ-مِزْمارِيَّة
**epiglottidean** لِسَانَ مِزْمَارِيّ
**epiglottis TA** لِسَانُ المِزْمَارِ؛ الفَلْكَة
**epiglottohyoidean** لِسَانَ مِزْمَارِيٌّ لَامِيّ
**epihyal** متعلق بأَعْلَى اللَّامِيّ؛ فوقَ اللاَّمِيّ
epihyal ligament (ligamentum stylohyoideum) الرِّباطُ فوقَ اللاَّمِيّ (الرِّباطُ الإِبَرِيُّ اللاَّمِيّ)
**epihyoid** فَوقَ اللَّامِيّ
**epilamellar** فَوقَ الغِشاءِ القاعِدِيّ
**epimandibular** فَوقَ الفَكِّ السُّفْلِيّ
**epimeric muscle** عَضَلاتُ القُسَيْمِ الخَلْفِيّ
**epimysium TA** غِمْدُ العَضَلَة
**epineural** فَوقَ القَوسِ العَصَبِيَّة
**epineurium TA** غِلافُ العَصَب
**epiorchium** (lamina visceralis tunicae vaginalis testis) الصَّفيحَةُ الحَشَوِيَّةُ للغِلالَةِ الغِمْدِيَّةِ للخُصْيَة
**epiotic** فَوقَ الأُذُن
epiotic center مَرْكَزُ تَعَظُّمِ النَّاتِيءِ الخُشَّائِي
**epipatellar** فَوقَ الرَّضَفَة
**epipericardial** فَوقَ التَّامور
**epipericardial ridge** الحَرْفُ النُّخابِيُّ التَّامُورِيّ
**epipharyngeal** (nasopharyngeal) بُلْعومِيٌّ أَنْفِيّ
**epipharynx** (nasopharynx) البُلْعومُ الأَنْفِيّ
**epiphyseal** مُشاشِيّ
epiphyseal cartilage غُضْروفٌ مُشاشِيّ
epiphyseal center مَرْكَزٌ مُشاشِيّ
epiphyseal line خَطٌّ مُشاشِيّ
epiphyseal plate (cartilago epiphysialis) الصَّفيحَةُ المُشاشِيَّة (الغُضْروفُ المُشاشِيّ)
epiphyseal process (epiphysis) النَّاتِئُ المُشاشِيّ (المُشاشَة)
epiphyseal synchondrosis (synchondrosis epiphyseos) الالْتِحامُ الغُضْروفِيُّ المُشاشِيّ
**epiphyses** [sing. epiphysis] مُشاش؛ مُشاشات [ف: مُشاشَة]
**epiphysial** (epiphyseal) مُشاشِيّ
**epiphysis** [pl. epiphyses] مُشاشَة [ج: مُشَاش؛ مُشاشات]
**epiphysiodesis** تَثْبيتُ المُشاشَة
**epiphysioid** شَبِيهُ المُشَاشَةِ
**epipial** فَوقَ الأُمِّ الحَنون
**epipleural** فَوقَ الجَنْبَة
**epiplexus** الضَّفيرَةُ المُعْتَلِيَة
**epiplo-** سابقة بمعنى الثَّرْب
**epiploa** ثُروب (ف: ثَرْب)
**epiploic** ثَرْبِيّ
epiploic appendices الزَّوائِدُ الثَّرْبِيَّة
epiploic cavity (bursa omentalis) الجَوفُ الثَّرْبِيّ (الجِرابُ الثَّرْبِيّ)
epiploic orifice (foramen epiploicum) الفُوْهَةُ الثَّرْبِيَّة (الثُّقْبَةُ الثَّرْبِيَّة)
epiploic sac (omental bursa) الكِيسُ الثَّرْبِيّ (الجِرابُ الثَّرْبِيّ)
**epiploon** الثَّرْب
**epiplosarcomphalous** ثَرْبِيٌّ سُرِّيٌّ عَضَلِيّ
**epipteric** فَوقَ الجُنَيحَى (نقطة تشريحية في القياسات البشرية)
**epipyramis** الهُرَيْم
**epirotulian** فَوقَ الرَّضَفَة

**episclera** ظاهِرُ الصُّلْبَة
**episcleral** متعلق بظاهِرِ الصُّلْبَة
episcleral space الحَيِّزُ فَوقَ الصُّلْبَةِ
**epispinal** فَوقَ النُّخاع
epispinal space الحَيِّزُ فَوقَ النُّخاعِ
**episternal** فَوقَ القَصّ
episternal cartilage الغُضْروفُ فَوقَ القَصِّ
**epistropheus** (axis TA) المِحْوَر (الفقرة الرقبية الثانية)
**epitela** (velum medullare superius) الشِّراعُ النُّخاعِيُّ العُلْوِيّ
**epitendineum** غِمْدُ الوَتَر
**epitenon** غِلالَةُ الوَتَر
**epithalamic** مُهَيدِيّ؛ فَوقَ المِهاد
**epithalamus TA** المُهَيد
**epithelium** [pl. epithelia] ظِهارَة [ج: ظهارات]
**epithelial** ظِهارِيّ
epithelial cuff كُفَّةٌ ظِهارِيَّة
epithelial invagination انْغِلافٌ ظِهارِيّ
**epitrichial layer** الطَّبَقَةُ الأَقْرَبُ للسَّطْح (عند الجنين)
**epitriquetrum** (epipyramis) هُرَيم
**epitrochanterial** فَوقَ المَدْوَر
**epitrochlea** (epicondylus medialis humeri TA) البُكَيرَة (اللُّقْمَةُ العَضُدِيَّةُ الإنْسِيَّة)
**epitrochlear** بُكَيرِيّ
**epitrochleoanconeus muscle** العَضَلَةُ البُكَيرِيَّةُ المِرْفَقِيَّة
**epiturbinate** فَوقَ المَحارَة
**epitympanic** فَوقَ الطَّبْل؛ متعلق بالرَّدْبِ فَوقَ الطَّبْلِيّ
epitympanic recess الرَّدْبُ فَوقَ الطَّبْلِ
**epitympanum** (recessus epitympanicus TA) الرَّدْبُ فَوقَ الطَّبْلِيّ
**epitype** مَخْتَم [ج: مَخاتِم] (مجموعة من الخواتم)
**epityphlitis** الْتِهابُ الزَّائِدَة؛ الْتِهابُ جَنيبِ الأَعْوَر
**epityphlon** الزَّائِدَةُ الدُّودِيَّة
**epivertebral** فَوقَ الفِقْرَة
**eponychium TA** سَليفَةُ الظُّفُر (في الجَنين)؛ فَوقَ الظُّفُر (الجُلَيدَة)

**eporphoron TA** المَبَاض
**equator TA** خَطُّ اسْتِواء
equator bulbi oculi TA, equator of eyeball خَطُّ اسْتِواءِ المُقْلَة
equator lentis TA, equator of crystalline lens, equator of lens خَطُّ اسْتِواءِ العَدَسَة
**equatorial** اسْتِوائِيّ
**Erb's point** نُقْطَةُ إيرب (نقطة أعلى الترقوة ب2–3 سم يؤدي تنبيهها الى تقلص عدد من عضلات الذراع)
**erectile** ناعِظ
**erection** انْتِعاظ
erection center مَرْكَزُ الانْتِعاظ
**erector** 1. مُقِفَّةٌ للشَّعْرَة 2. نَاصِبَةٌ للفِقار 3. نَاعِظَةٌ للقَضِيب (عَضَلَة)
erector muscle of penis العَضَلَةُ النَّاعِظَةُ للقَضِيب
erector muscle of spine العَضَلَةُ النَّاصِبَةُ للفِقار
erector pili muscle العَضَلَةُ المُقِفَّةُ للشَّعْرَة
**esophageal** مَريئِيّ
esophageal impression of liver انْطِباعُ المَريءِ عَلَى الكَبِد
esophageal opening in diaphragm (hiatus oesophageus) الفُتْحَةُ المَريئِيَّةُ للحِجاب (الفُرْجَةُ المَريئِيَّة)
esophageal plexus الضَّفيرَةُ المَريئِيَّة
esophageal ring الحَلَقَةُ المَريئِيَّة
esophageal web وَتَرَةُ المريء
**esophagogastric** مَريئِيٌّ مَعِدِيّ
esophagogastric junction المَوصِلُ المَريئِيُّ المَعِدِيّ
esophagogastric orifice فُوَهَةُ الفُؤاد
**esophagohiatal** مَريئِيٌّ فُرْجَوِيّ
**esophagopharyngeal** مَريئِيٌّ بُلْعومِيّ
**esophagopharynx** البُلْعومُ المَريء
**esophagus TA** المَريء
**essential** أَساسِيّ
essential organ of thalamus عُضْوٌ مِهادِيٌّ أَساسِيّ
**esthesis** حِسّ
**ethmo-** سابقة بمعنى الغِرْبَال

**ethmocranial** غِرْبالِيٌّ قِحْفِيّ
**ethmofrontal** غِرْبالِيٌّ جَبْهِيّ
**ethmoid** غِرْبالِيّ
ethmoid angle الزّاوِيَةُ الغِرْبالِيَّة
ethmoid antrum (sinus ethmoidale TA) الغارُ الغِرْبالِيّ (الجَيبُ الغِرْبالِيّ)
ethmoid artery الشِّرْيانُ الغِرْبالِيّ
ethmoid bone (os ethmoidale TA) العَظْمُ الغِرْبالِيّ
ethmoid canals الأَقْنِيَةُ الغِرْبالِيَّة
ethmoid cornu (concha nasalis media TA) القَرْنُ الغِرْبالِيّ (المَحارَةُ الأَنْفِيَّةُ المُتَوَسِّطَة)
ethmoid crest of maxilla العُرْفُ الغِرْبالِيُّ للفَكِّ العُلْوِيّ
ethmoid crest of palatine bone العُرْفُ الغِرْبالِيُّ لعَظْمِ الحَنَك
ethmoid fissure (meatus nasi superior) الشَّقُّ الغِرْبالِيّ (الصِّماخُ الأَنْفِيُّ العُلْوِيّ)
ethmoid fossa حُفْرَةُ الغِرْبالِيّ
ethmoid nerve العَصَبُ الغِرْبالِيّ
ethmoid process النُّتوءُ الغِرْبالِيّ
**ethmoidal** غِرْبالِيّ
ethmoidal artery الشِّرْيانُ الغِرْبالِيّ
ethmoidal foramen الثُّقْبَةُ الغِرْبالِيَّةُ
ethmoidal groove التَّلَمُ الغِرْبالِيّ
ethmoidal incisure of frontal bone, ethmoidal notch of frontal bone الثُّلْمَةُ الغِرْبالِيَّةُ للعَظْمِ الجَبْهِيّ
ethmoidal infundibulum of cavity of nose القِمْعُ الغِرْبالِيُّ لجَوفِ الأَنْف
ethmoidal infundibulum of ethmoid bone القِمْعُ الغِرْبالِيُّ للعَظْمِ الغِرْبالِيّ
ethmoidal labyrinth التِّيهُ الغِرْبالِيّ
ethmoidal notch الثُّلْمَةُ الغِرْبالِيَّة
ethmoidal process of Macalister (crista sphenoidalis) النّاتِئُ الغِرْبالِيُّ لمَاك كليستر (عُرْفُ العَظْمِ الوَتِدِيّ)
ethmoidal sinus الجَيبُ الغِرْبالِيّ
ethmoidal spine of Macalister (crista sphenoidalis) الشَّوكَةُ الغِرْبالِيَّةُ بحسب مَاكاليستَر (العُرْفُ الوَتَدِيُّ)
ethmoidal sulcus of nasal bone التَّلَمُ الغِرْبالِيُّ لعَظْمِ الأَنْف
**ethmoidofrontal** غِرْبالِيٌّ جَبْهِيّ
**ethmoidofrontolacrimal** غِرْبالِيٌّ جَبْهِيٌّ دَمْعِيّ
**ethmoidofrontosphenoidal** غِرْبالِيٌّ جَبْهِيٌّ وَتَدِيّ
**ethmoidomaxillary suture** الدَّرْزُ الغِرْبالِيُّ الفَكّ-عُلْوِيّ
**ethmoidovomerine, ethmovomerine** غِرْبالِيٌّ مِيكَعِيّ
**ethmolacrimal** غِرْبالِيٌّ دَمْعِيّ
**ethmomaxillary** غِرْبالِيٌّ فَكِّيّ
**ethmonasal** غِرْبالِيٌّ أَنْفِيّ
**ethmopalatal** غِرْبالِيٌّ حَنَكِيّ
**ethmosphenoid** غِرْبالِيٌّ وَتَدِيّ
**ethmoturbinal** غِرْبالِيٌّ مَحارِيّ
**ethmovomerine** غِرْبالِيٌّ مِيكَعِيّ
ethmovomerine plate الصَّفيحَةُ الغِرْبالِيَّةُ المِيكَعِيَّة
**eupraxic center** مَرْكَزُ سَوائِيَّةِ الأَداء (مَرْكَزُ تَنْسيقٍ حَرَكِيّ)
**eurymeric** مُسْتَديرُ الفَخِذ
**euryon** العُرَيضَى (نقطة تشريحية في العظم الجداري)
**euryopia** اتِّساعُ العَينَين؛ اتِّساعُ ما بَينَ العَينَين
**eurysomatic** دَعْداع (قصير القامة عريض الجسم)
**eustachian canal** (tuba auditiva) نَفَقُ يوستاكيوس (النَّفير)
**eustachian cartilage** (cartilago tubae auditivae) غُضْروفُ يوستاكيوس (غُضْروفُ النَّفيرِ السَّمْعِيّ)
**eustachian cushion** (torus tubarius) وِسادَةُ يوستاكيوس (الحَيدُ النَّفيرِيُّ)
**eustachian muscle** (musculus tensor tympani) عَضَلَةُ يوستاكيوس (العَضَلَةُ المُوَتِّرَةُ لِلطَّبْلَة)
**eustachian tonsil** اللَّوزَةُ النَّفيرِيَّة
**eustachian tube** النَّفير (السمعي)
**eustachian valve** (valvula venae cavae inferioris) صِمَامُ يوستاكيوس (صِمَامُ الوَريدِ الأَجْوَفِ السُّفْلِيّ)
**evertor** مُشَتِّفَة (عَضَلَة)

**Ewald's node** (sentinel node) **عُقْدَةُ إيوالد** (العُقْدَةُ الخافِرَة)

**excavatio TA** [pl. excavationes] **لَجَف** [ج: ألْجاف]

excavatio disci TA, excavatio papillae nervi optici لَجَفُ الحُلَيمَة (البَصَرِيَّة)

excavatio rectouterina TA اللَّجَفُ المُسْتَقيميُّ الرَّحِميّ

excavatio rectovesicalis TA اللَّجَفُ المُسْتَقيميُّ المَثانِيّ

excavatio vesicouterina TA اللَّجَفُ المَثانِيُّ الرَّحِميّ

**excavation** **لَجَف**

**excavationes** [sing. excavatio] **ألْجاف** [ف: لَجَف]

**excitable area** **باحَةٌ مُسْتَثارَة**

**exciter nerve** **عَصَبٌ مُسْتَثير**

**excitomotor area** **باحَةُ اسْتِثارَةٍ حَرَكِيَّة**

**excitoreflex nerve** **عَصَبٌ مُسْتَثيرٌ لِلمُنْعَكَس**

**exclave** **مُقْتَلَف** (قسم منفصل عن العضو)

**excretory** **مُفْرِغ؛ إفْراغِيّ**

excretory duct قَناةٌ مُفْرِغَة

excretory duct of seminal vesicle القَناةُ المُفْرِغَةُ للحُوَيصِلَةِ المَنَوِيَّة

excretory duct of testis القَناةُ المُفْرِغَةُ للخُصْيَة

excretory pore مَسَمٌّ إفْراغِيّ

**excurrent** **صادِر؛ إفْراغِيّ**

**exitus** **مَخْرَج**

exitus pelvis مَخْرَجُ الحَوض

**exoccipital** **1. خارِجَ القَذالي 2. قَذالِيٌّ خارِجيّ**

exoccipital bone عَظْمٌ قَذالِيٌّ خارِجِيّ

exoccipital part of occipital bone (pars lateralis ossis occipitalis) الجُزْءُ خارِجَ القَذالِيِّ للعَظْمِ القَذالِيّ (الجُزْءُ الوَحْشِيُّ لِلعَظْمِ القَذالِيّ)

**exophytic** **خارِجِيُّ التَّنَبُّت**

**exoskeleton** **هَيكَلٌ خارِجِيّ**

**expansion** **تَوسيع**

expansion of the arch تَوسيعُ القَوسِ (في الفَكِّ العُلْوِيّ)

**expiratory** **زَفير**

expiratory center مَرْكَزُ الزَّفير

**extension** **امْتِداد**

extension per contiguitatem امْتِدادٌ بالمُجاوَرَة

extension per continuitatem امْتِدادٌ بالاتِّصال

extension per saltam امْتِدادٌ بالقَفْز

**extensor TA** **باسِطَة** (عضلة)

extensor condyle of humerus (epicondylus lateralis humeri) لُقْمَةُ العَضُدِ الباسِطَة (لُقَيمَةُ العَضُدِ الوَحْشِيَّة)

extensor muscle of fingers العَضَلَةُ الباسِطَةُ للأَصابِع

extensor muscle of index finger العَضَلَةُ الباسِطَةُ لسَبَّابَةِ اليَدِ

extensor muscle of little finger العَضَلَةُ الباسِطَةُ لخِنْصَرِ اليَدِ

extensor surface السَّطْحُ الباسِط

**exterior, external, externus** **ظاهِرٌ؛ خارِجِيّ**

external angle of border of tibia الزاوِيَةُ الظَّاهِرَةُ لحافَةِ الظُّنْبُوب

external angle of scapula الزاوِيَةُ الظَّاهِرَةُ للكَتِف

external aperture of aqueduct of vestibule (apertura externa aqueductus vestibuli TA) الفُتْحَةُ الظَّاهِرَةُ للمَسالِ الدِّهْليزِيّ

external aperture of canaliculus of cochlea (apertura externa canaliculi cochleae TA) الفُتْحَةُ الظَّاهِرَةُ لنُفَيقِ القَوقَعَة

external aperture of tympanic canaliculus (apertura externa canaliculi tympanici TA) الفُتْحَةُ الظَّاهِرَةُ للنُّفَيقِ الطَّبْلِيّ

external auditory canal النَّفَقُ السَّمْعِيُّ الظَّاهِر (الصِّماخُ السَّمْعِيُّ الظَّاهِر)

external auditory meatus الصِّماخُ السَّمْعِيُّ الظَّاهِر

external border of tibia (facies lateralis tibiae) الحافَةُ الظَّاهِرَةُ للظُّنْبُوب (الوَجْهُ الوَحْشِيُّ لِلظُّنْبوب)

external canthus اللِّحاظ؛ الزَّاوِيَةُ الظَّاهِرَةُ للعَين

external capsule المِحْفَظَةُ الظَّاهِرَةُ

external carotid artery الشِّرْيانُ السُّباتِيُّ الظَّاهِر

external coat of capsule of graafian follicle الغِلالَةُ الظَّاهِرَةُ لمِحْفَظَةِ جُرَيبِ غَراف

external coat of esophagus الغِلاَلَةُ الظَّاهِرَةُ للمَريء
external coat of ureter الغِلاَلَةُ الظَّاهِرَةُ للحالِب
external coat of vessels الغِلاَلَةُ الظَّاهِرَةُ للأَوْعِيَة
external coat of viscera الغِلاَلَةُ الظَّاهِرَةُ للأَحْشاء
external condyle of femur (condylus lateralis femoris) لُقْمَةُ الفَخِذِ الظَّاهِرة (لُقْمَةُ الفَخِذِ الوَحْشِيَّة)
external condyle of humerus (epicondylus lateralis humeri) لُقْمَةُ العَضُدِ الظَّاهِرَة (لُقَيمَةُ العَضُدِ الوَحْشِيَّة)
external condyle of tibia (condylus lateralis tibiae) لُقْمَةُ الظُّنبوبِ الظَّاهِرَة (لُقْمَةُ الظُّنبوبِ الوَحْشِيَّة)
external conjugate المُتَقارِنُ الظَّاهِر
external crus of anterior inguinal ring السَّاقُ الظَّاهِرَةُ للحَلَقَةِ الأُرْبِيَّةِ الأمامِيَّة
external cuneiform bone (os cuneiform laterale) العَظْمُ الإِسْفينِيُّ الظَّاهِر (العَظْمُ الإِسْفينِيُّ الوحْشِيّ)
external ear الأُذُنُ الظَّاهِرَةُ
external epicondyle of femur لُقَيمَةُ الفَخِذِ الظَّاهِرَة
external epicondyle of humerus لُقَيمَةُ العَضُدِ الظَّاهِرَة
external extremity of clavicle النِّهايَةُ الظَّاهِرَةُ للتَّرْقُوَة
external genitalia الأَعْضاءُ التَّناسُلِيَّةُ الظَّاهِرَة
external intercostal aponeurosis (membrana intercostalis externa TA) السِّفاقُ الوَرْبِيُّ الظَّاهِر (الغِشاءُ الوَرْبِيُّ الظَّاهِر)
external lamina of peritoneum (peritoneum parietale) الصَّفيحَةُ الصِّفاقِيَّةُ الظَّاهِرَة (الصِّفَاقُ الجِدَارِيّ)
external lamina of pterygoid process الصَّفيحَةُ الظَّاهِرَةُ للنَّاتِيءِ الجَناحِيّ
external lateral ligament الرِّباطُ الظَّاهِرُ الوَحْشِيّ
external ligament of mandibular articulation (ligamentum laterale articulationis temporomandibularis) الرِّباطُ الظَّاهِرُ للمَفْصِلِ الفَكِّيّ (الرِّباطُ الوَحْشِيُّ للمَفصِلِ الصُّدْغِيّ الفَكِّيّ)
external ligament of neck of rib (ligamentum costotransversarium posterius) الرِّباطُ الظَّاهِرُ لعُنُقِ الضِّلْع (الرِّباطُ الضِّلْعِيُّ المُسْتَعْرِضِيُّ الخَلْفِيّ)
external line الخَطُّ الظَّاهِرُ
external lip of iliac crest الشَّفَةُ الظَّاهِرَةُ للعُرْفِ الحَرْقَفِيّ
external lip of linea aspera of femur الشَّفَةُ الظَّاهِرَةُ للخَطِّ الخَشِنِ الفَخِذِيّ
external naris المَنْخِرُ الظَّاهِر
external nose الأَنْفُ الظَّاهِر
external oblique line الخَطُّ المائِلُ الظَّاهِر
external osseous acoustic pore المَسَمُّ السَّمْعِيُّ العَظْمِيُّ الظَّاهِر
external palatine vein الوَريدُ الحَنَكِيُّ الظَّاهِر
external pterygoid muscle العَضَلَةُ الجَناحِيَّةُ الظَّاهِرَةُ
external substance of suprarenal gland المادَّةُ الظَّاهِرَةُ للغُدَّةِ الكُظْرِيَّة
external surface السَّطْحُ الظَّاهِر
external wall الجِدارُ الظَّاهِر
external white wing (area vestibularis) الجَناحُ الأَبْيَضُ الظَّاهِر (الباحَةُ الدِّهْليزِيَّة)
**externalia** **الأَعْضاءُ التَّناسُلِيَّةُ الظَّاهِرَة**
**externus TA** **ظاهِر**
**exteroceptive nervous system** **جِهازُ الاسْتِقْبالِ العَصَبِيُّ الخارِجِيّ**
**exterofective system** **الجِهازُ العَصَبِيُّ الاسْتِثْبابِيّ**
**extima** (outermost) **الأَخْرَج**
**extra-adrenal** **خارِجَ الكُظْر**
**extra-amniotic** **خارِجَ السَّلَى**
**extra-articular** **خارِجَ المَفْصِل**
**extrabronchial** **خارِجَ القَصَبات**
**extrabuccal** **خارِجَ الفَم**
**extrabulbar** **خارِجَ البَصَلَة**
**extracaliceal** **خارِجَ الكَأس**
**extracanthic diameter** **القُطْرُ بَينَ اللِّحاظَين**
**extracapsular** **خارِجَ المِحْفَظَة**
**extracardial** **خارِجَ القَلْب**
**extracarpal** **خارِجَ الرُّسْغ**
**extracerebral** **خارِجَ الدِّماغ**

**extracolumella** خارِجَ العُمَيد
**extracorticospinal** خارِجَ السَّبيلِ القِشْرِيِّ النُّخاعِيّ
extracorticospinal system (extrapyramidal system) الجُمْلَةُ خارِجَ القِشْرِيَّةِ النُّخاعِيَّة (الجُمْلَةُ خارِجَ الهَرَمِيَّة)
extracorticospinal tract (extrapyramidal system) السَّبيلُ خارِجَ القِشْرِيِّ النُّخاعِيّ (الجُمْلَةُ خارِجَ الهَرَمِيَّة)
**extracostal** خارِجَ الأَضْلاع
**extracranial** خارِجَ القِحْف
**extracystic** خارِجَ الكيسَة
**extradural** خارِجَ الجافِيَة
extradural space الحَيِّزُ خارِجَ الجافِيَة
extradural venography تَصْويرٌ وَريدِيٌّ خارِجَ الجافِيَة
**extraembryonic endothelium** البِطانَةُ خارِجَ الجَنين
**extraepiphyseal** خارِجَ المُشاشَة
**extrafascial** خارِجَ اللِّفافَة
**extragenital** خارِجَ الأَعْضاءِ التَّناسُلِيَّة
**extrahepatic** خارِجَ الكَبِد
**extraligamentous** خارِجَ الرِّباط
**extramalleolus** الكَعْبُ الوَحْشِيّ
**extramammary** خارِجَ الثَّدْي
**extramedullary** خارِجَ النُّخاع
**extrameningeal** خارِجَ السَّحايا
**extramural** خارِجَ الجِدار
**extraneural** خارِجَ الأَعْصاب
**extraocular** خارِجَ المُقْلَة
**extrapelvic** خارِجَ الحَوض
**extrapericardial** خارِجَ التَّأمور
**extraperineal** خارِجَ العِجان
**extraperiosteal** خارِجَ السِّمْحاق
**extraperitoneal** خارِجَ الصِّفاق
**extrapetrosal** خارِجَ الصَّخْرَة
**extraplacental** خارِجَ المَشيمَة
**extraplantar** خارِجَ الأَخْمَص
**extrapleural** ظاهِرُ الجَنْبَة
extrapleural fascia لِفافَةُ ظاهِرِ الجَنْبَة

**extraprostatic** خارِجَ البرُوسْتاتة
**extrapulmonary** خارِجَ الرِّئَة
**extrapyramidal** خارِجَ الهَرَمِيّ
extrapyramidal motor area الباحَةُ الحَرَكِيَّةُ خارِجَ الهَرَمِيَّة
extrapyramidal motor fasciculus (rubrospinal tract) الحُزْمَةُ المُحَرِّكَةُ خارِجَ الهَرَمِيَّة (السَّبيلُ الحَمْراوِيُّ النُّخاعِيّ)
extrapyramidal system الجُمْلَةُ خارِجَ الهَرَمِيَّة
extrapyramidal tract (extrapyramidal system) السَّبيلُ خارِجَ الهَرَمِيّ (الجُمْلَةُ خارِجَ الهَرَمِيَّة)
**extrarectus** (musculus rectus lateralis bulbi) **المُسْتَقيمَةُ الخارِجِيَّة** (عَضَلَةُ المُقْلَةِ المُسْتَقيمَةُ الوَحْشِيَّة)
**extrarenal** خارِجَ الكُلْيَة
**extrasensory** خارِجَ الحَواسّ
**extrasomatic** خارِجَ الجِسْم
**extrasphincteric** خارِجَ المَصَرَّة
**extraspinal** خارِجَ النُّخاع
**extrastriate** خارِجَ الجِسْمِ المُخَطَّط
**extrasuprarenal** خارِجَ الكُظْر
**extrathoracic** خارِجَ الصَّدْر
**extrathyroidal** خارِجَ الدَّرَق
**extratracheal** خارِجَ الرُّغامَى
**extratympanic** خارِجَ الطَّبْل
**extrauterine** خارِجَ الرَّحِم
**extravaginal** 1. خارِجَ المَهْبِل 2. خارِجَ الغِمْد
**extravascular** خارِجَ الأَوعِيَة
**extraventricular** خارِجَ البُطَين
**extravesical triangle** المُثَلَّثُ خارِجَ المَثانَة
**extravisual zone** المِنْطَقَةُ خارِجَ البَصَرِيَّة
**extreme** أَقْصَى؛ قُصْوَى
extreme capsule المِحْفَظَةُ القُصْوَى
**extremital** طَرَفِيّ
**extremitas TA** [pl. extremitates], **extremity** 1. نِهايَة [ج: نِهايات] 2. طَرَف [ج: أَطْراف]
extremitas acromialis claviculae TA النِّهايَةُ

الأُخْرَمِيَّةُ للتَّرْقُوَة

extremitas anterior lienis TA, extremitas anterior splenis TA النِّهايَةُ الأَمامِيَّةُ للطِّحال

extremitas inferior (membrum inferius) الطَّرَفُ السُّفْلِيّ

extremitas inferior lienis النِّهايَةُ السُّفْلِيَّةُ للطِّحال

extremitas inferior renis TA النِّهايَةُ السُّفْلِيَّةُ للكُلْيَة

extremitas inferior testis TA النِّهايَةُ السُّفْلِيَّةُ للخُصْيَة

extremitas posterior lienis TA, extremitas posterior splenis TA النِّهايَةُ الخَلْفِيَّةُ للطِّحال



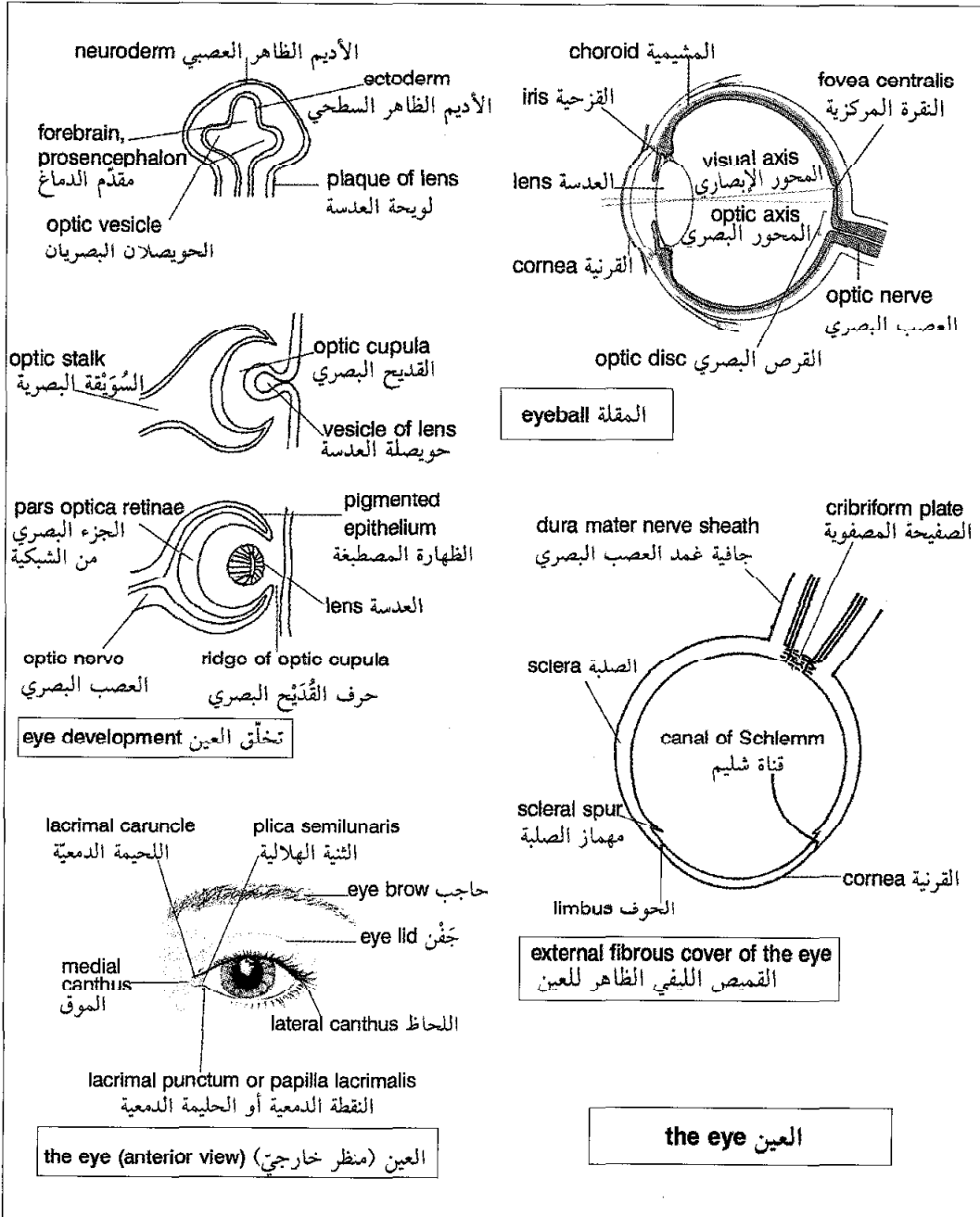

extremitas sternalis claviculae TA النِّهايَةُ القَصِّيَّةُ لِلتَّرْقُوَة

extremitas superior (membrum superius) الطَّرَفُ العُلْوِيّ

extremitas superior lienis النِّهايَةُ العُلْوِيَّةُ لِلطِّحال

extremitas superior renis TA النِّهايَةُ العُلْوِيَّةُ لِلكُلْيَة

extremitas superior testis TA النِّهايَةُ العُلْوِيَّةُ لِلخُصْيَة

extremitas tubalis ovarii, extremitas tubaria ovarii TA النِّهايَةُ البوقِيَّةُ لِلمَبيض

extremitas uterina ovarii TA النِّهايَةُ الرَّحِمِيَّةُ لِلمَبيض

**extremitates TA** [sing. extremitas] **نِهايات** [ف: هاية]؛ **أطْراف** [ف: طَرَف]

**extremity** **1. طَرَف 2. نِهايَة**

acromial extremity of clavicle النِّهايَةُ الأَخْرَمِيَّةُ لِلتَّرْقُوَة

cartilaginous extremity of rib النِّهايَةُ الغُضْروفِيَّةُ لِلضِّلْع

external extremity of clavicle النِّهايَةُ الظَّاهِرَةُ لِلتَّرْقُوَة

fimbriated extremity of fallopian tube النِّهايَةُ الخَمَلِيَّةُ لِلبُوق

internal extremity of clavicle النِّهايَةُ البَاطِنَةُ لِلتَّرْقُوَة (النهاية القصية للترقوة)

lower extremity الطَّرَفُ السُّفْلِيّ

pelvic extremity of ovary النِّهايَةُ الحَوضِيَّةُ لِلمَبيض

proximal extremity of phalanx of finger النِّهايَةُ الدَّانِيَةُ لِسُلامَى إِصْبَع اليَدِ

proximal extremity of phalanx of toe النِّهايَةُ الدَّانِيَةُ لِسُلامَى إِصْبَع القَدَم

scapular extremity of clavicle النِّهايَةُ الكَتِفِيَّةُ لِلتَّرْقُوَة

tubal extremity of ovary النِّهايَةُ البوقِيَّةُ لِلمَبيض

upper extremity (upper limb) الطَّرَفُ العُلْوِيّ

uterine extremity of ovary النِّهايَةُ الرَّحِمِيَّةُ لِلمَبيض

**extrinsic** **خارِجِيّ؛ بَرَّانِيّ**

extrinsic muscle عَضَلَةٌ بَرَّانِيَّة

**extro-** سابقة بمعنى **خَارِجِيّ؛ وَحْشِيّ**

**eye** **عَين**

eye area بَاحَةُ العَين

eye-ear plane المُسْتَوَى الأُذُنِيُّ العَينِيّ

eye socket (orbita) الحَجَاج

**eyeball** **المُقْلَة**

**eyebrow** **الحاجِب**

**eyecup** **فِنْجانُ العَين**

**eyeground** (fundus oculi) **قاعُ العَين**

# F

**fabella** **الفُوَيلَة** (غضروف متعظم في عضلة الساق)

**fabellae** **فُوَيلات**

**fabellofibular ligament** **الرِّباطُ الفُوَيْلِيُّ الشَّظَوِيّ**

**Fabricius bursa** **جِرابُ فابرِيشيُوس**

**face** **وَجْه**

face bow قَوسٌ وَجْهِيَّة

face form شَكْلُ الوَجْه

**faceometer** **قائِسُ الوَجْه**

**facet** **وُجَيه**

facet for tubercle of rib وُجَيهُ حُدَيبَةِ الضِّلْع

**facette** (facet) **وُجَيه**

**facial** **وَجْهِيّ**

facial angle زاوِيَةٌ وَجْهِيَّة

facial artery الشِّرْيانُ الوَجْهِيّ

facial bone عَظْمٌ وَجْهِيّ

facial caliculus الأُكَيمَةُ الوَجْهِيَّة

facial canal نَفَقُ الوَجْهِيّ

facial center مَرْكَزٌ وَجْهِيّ

facial colliculus أُكَيمَةُ العَصَبِ الوَجْهِيّ

facial eminence of eminentia teres (colliculus facialis) البارِزَةُ الوَجْهِيَّةُ للبارِزَةِ المُدَوَّرَة (الأُكَيمَةُ الوَجْهِيَّة)

facial hemiatrophy ضُمُورُ نِصْفِ الوَجْه

facial index المَنْسَبُ الوَجْهِيّ

facial line خَطٌّ وَجْهِيّ

facial nerve العَصَبُ الوَجْهِيّ

facial plane مُسْتَوًى وَجْهِيّ

facial plexus (plexus of facial artery) الضَّفِيرَةُ الوَجْهِيَّة (ضَفِيرَةُ الشِّرْيانِ الوَجْهِيّ)

facial process of parotid النَّاتِئُ الوَجْهِيُّ للنَّكَفِيَّة

facial root (radix nervi facialis) جَذْرُ العَصَبِ الوَجْهِيّ

facial surface السَّطْحُ الوَجْهِيّ

facial triangle مُثَلَّثٌ وَجْهِيّ

facial vein الوَرِيدُ الوَجْهِيّ

**facialis** **وَجْهِيّ**

**facies TA** [pl. facies] **1. سَحْنَة 2. وَجْه 3. وُجوه**

facies articulares superiores vertebrarum الوُجوهُ المَفْصِلِيَّةُ العُلْوِيَّةُ لِلفِقْرَة

facies anterior antebrachii الوَجْهُ الأَمامِيُّ للسَّاعِد

facies anterior brachii الوَجْهُ الأَمامِيُّ للعَضُد

facies anterior corneae TA الوَجْهُ الأَمامِيُّ للقَرْنِيَّة

facies anterior cruris الوَجْهُ الأَمامِيُّ للسَّاق

facies anterior dentium premolarium et molarium الوَجْهُ الأَمامِيُّ للضَّواحِكِ والطَّواحِن

facies anterior femoris TA الوَجْهُ الأَمامِيُّ للفَخِذ

facies anterior glandulae suprarenalis TA الوَجْهُ الأَمامِيُّ للغُدَّةِ الكُظْرِيَّة

facies anterior iridis TA الوَجْهُ الأَمامِيُّ للقُزَحِيَّة

facies anterior lateralis humeri TA الوَجْهُ الأَمامِيُّ الوَحْشِيُّ للعَضُد

facies anterior lentis TA الوَجْهُ الأَمامِيُّ للعَدَسَة

facies anterior maxillae TA الوَجْهُ الأَمامِيُّ للفَكِّ العُلْوِيّ

facies anterior medialis humeri TA الوَجْهُ الأَمامِيُّ الإِنْسِيُّ للعَضُد

facies anterior palpebralis TA الوَجْهُ الأَمامِيُّ للجَفْن

facies anterior pancreatis TA الوَجْهُ الأَمامِيُّ للبَنْكرياس

facies anterior partis petrosae ossis temporalis TA الوَجْهُ الأَمامِيُّ لِلجُزْءِ الصَّخْرِيِّ للعَظْمِ الصُّدْغِيّ

facies anterior patellae TA الوَجْهُ الأَمامِيُّ للرَّضَفَة

facies anterior prostatae TA الوَجْهُ الأَمامِيُّ للبرُوسْتاتَة

facies anterior pyramidis ossis temporalis (facies anterior partis petrosae ossis temporalis) الوَجْهُ الأَمامِيُّ لِهَرَمِ العَظْمِ الصُّدْغِيّ (الوَجْهُ الأَمامِيُّ للجُزْءِ الصَّخْرِيِّ للعَظْمِ الصُّدْغِيّ)

facies anterior radii TA الوَجْهُ الأَمامِيُّ للكُعْبُرَة
facies anterior renis TA الوَجْهُ الأَمامِيُّ للكُلْيَة
facies anterior scapulae TA الوَجْهُ الأَمامِيُّ لعَظْمِ الكَتِف
facies anterior ulnae TA الوَجْهُ الأَمامِيُّ للزَّنْد
facies anterolateralis cartilaginis arytenoideae TA الوَجْهُ الأَمامِيُّ الوَحْشِيُّ للغُضْروفِ الطِّرْجِهالِيّ
facies anterolateralis humeri TA الوَجْهُ الأَمامِيُّ الوَحْشِيُّ للعَضُدي
facies articulares inferiores atlantis الوُجوهُ المَفْصِلِيَّةُ السُّفْلِيَّةُ للفَهْقَة
facies articulares inferiores vertebrarum الوُجوهُ المَفْصِلِيَّةُ السُّفْلِيَّةُ للفِقْرَة
facies articularis acromialis claviculae TA الوَجْهُ المَفْصِلِيُّ الأَخْرَمِيُّ للتَّرْقُوَة
facies articularis acromialis TA الوَجْهُ المَفْصِلِيُّ للأَخْرَم
facies articularis acromialis scapulae الوَجْهُ المَفْصِلِيُّ الأَخْرَمِيُّ للكَتِف
facies articularis anterior axis TA الوَجْهُ المَفْصِلِيُّ الأَمامِيُّ للمِحْوَر
facies articularis anterior calcanei الوَجْهُ المَفْصِلِيُّ الأَمامِيُّ للعَقِبِيّ
facies articularis anterior epistrophei الوَجْهُ المَفْصِلِيُّ الأَمامِيُّ للمِحْوَر (الفقرة الرقبية الثانية)
facies articularis arytenoidea cartilaginis cricoideae TA الوَجْهُ المَفْصِلِيُّ الطِّرْجِهالِيُّ للغُضْرُوفِ الحِلْقِيّ
facies articularis calcanea anterior tali TA الوَجْهُ المَفْصِلِيُّ العَقِبِيُّ الأَمامِيُّ للكَاحِل
facies articularis calcanea media tali TA الوَجْهُ المَفْصِلِيُّ العَقِبِيُّ الإِنْسِيُّ للكَاحِل
facies articularis calcanea posterior tali TA الوَجْهُ المَفْصِلِيُّ العَقِبِيُّ الخَلْفِيُّ للكَاحِل
facies articularis capitis costae TA الوَجْهُ المَفْصِلِيُّ لرَأْسِ الضِّلْع

facies articularis capitis fibulae TA الوَجْهُ المَفْصِلِيُّ لرَأْسِ الشَّظِيَّة
facies articularis capituli costae الوَجْهُ المَفْصِلِيُّ لرَأْسِ الضِّلْع
facies articularis capituli fibulae الوَجْهُ المَفْصِلِيُّ لرَأْسِ الشَّظِيَّة
facies articularis carpalis radii TA الوَجْهُ المَفْصِلِيُّ الرُّسْغِيُّ للكُعْبُرَة
facies articularis carpea radii الوَجْهُ المَفْصِلِيُّ الرُّسْغِيُّ للكُعْبُرَة
facies articularis carpi radii TA الوَجْهُ المَفْصِلِيُّ الرُّسْغِيُّ للكُعْبُرَة
facies articularis cartilaginis arytenoidea TA الوَجْهُ المَفْصِلِيُّ للغُضْروفِ الطِّرْجِهالِيّ
facies articularis cuboidea calcanei TA الوَجْهُ المَفْصِلِيُّ النَّرْدِيُّ للعَقِبِيّ
facies articularis fibularis tibiae TA الوَجْهُ المَفْصِلِيُّ الشَّظَوِيُّ للظُّنْبوب
facies articularis fossae mandibularis الوَجْهُ المَفْصِلِيُّ للحُفْرَةِ الفَكِّيَّة (في العظم الصُّدغي)
facies articularis inferior tibiae TA الوَجْهُ المَفْصِلِيُّ السُّفْلِيُّ للظُّنْبوب
facies articularis malleolaris tibiae TA الوَجْهُ المَفْصِلِيُّ الكَعْبِيُّ للظُّنْبوب
facies articularis malleoli fibulae TA الوَجْهُ المَفْصِلِيُّ الكَعْبِيُّ للشَّظِيَّة
facies articularis media calcanei الوَجْهُ المَفْصِلِيُّ الإِنْسِيُّ للعَقِبِيّ
facies articularis navicularis tali TA الوَجْهُ المَفْصِلِيُّ الزَّوْرَقِيُّ للكَاحِل
facies articularis ossis temporalis TA الوَجْهُ المَفْصِلِيُّ للعَظْمِ الصُّدْغِيّ
facies articularis ossium TA الوَجْهُ المَفْصِلِيُّ العَظْمِيّ
facies articularis patellae TA الوَجْهُ المَفْصِلِيُّ للرَّضَفَة
facies articularis posterior axis TA الوَجْهُ المَفْصِلِيُّ

العُلْوِيُّ الوَحْشِيُّ لِنِصْفِ الكُرَة المُخِّيَّة)
facies costalis pulmonis TA الوَجْهُ الضِّلوعِيُّ للرِّئَة
facies costalis scapulae TA الوَجْهُ الضِّلْوْعِيُّ للكَتِف
facies diaphragmatica cordis TA الوَجْهُ الحِجابِيُّ للقَلْب
facies diaphragmatica hepatis TA الوَجْهُ الحِجابِيُّ للكَبِد
facies diaphragmatica lienis TA الوَجْهُ الحِجابِيُّ للطِّحال
facies diaphragmatica pulmonis TA الوَجْهُ الحِجابِيُّ للرِّئَة
facies distalis dentis TA الوَجْهُ الوَحْشِيُّ للسِّنّ
facies dorsales digitorum manus TA الوُجوهُ الظَّهْرانِيَّةُ لأَصابِعِ اليَدِ
facies dorsales digitorum pedis TA الوُجوهُ الظَّهْرانِيَّةُ لأَصابِعِ القَدَم
facies dorsalis antibrachii الوَجْهُ الظَّهْرانِيُّ للسَّاعِد
facies dorsalis ossis sacri TA الوَجْهُ الظَّهْرانِيُّ لعَظْمِ العَجُز
facies dorsalis radii الوَجْهُ الظَّهْرانِيُّ للكُعْبُرَة
facies dorsalis scapulae TA الوَجْهُ الظَّهْرانِيُّ للكَتِف
facies dorsalis ulnae الوَجْهُ الظَّهْرانِيُّ للزَّنْد
facies externa ossis frontalis TA الوَجْهُ الظَّاهِرُ للعَظْمِ الجَبْهِيّ
facies externa ossis parietalis TA الوَجْهُ الظَّاهِرُ للعَظْمِ الجِدَارِيّ
facies facialis dentis TA الوَجْهُ الوَجْهِيُّ للسِّنّ
facies fibularis cruris TA الوَجْهُ الشَّظَوِيُّ للسَّاق
facies frontalis ossis frontalis الوَجْهُ الجَبْهِيُّ للعَظْمِ الجَبْهِيّ
facies gastrica lienis TA, facies gastrica splenica TA الوَجْهُ المَعِدِيُّ للطِّحال
facies glutea ossis ilii TA الوَجْهُ الأَلَوِيُّ للعَظْمِ الحَرْقَفِيّ
facies inferior cerebri TA الوَجْهُ السُّفْلِيُّ للدِّمَاغ
facies inferior hemispherii cerebelli TA الوَجْهُ

الخَلْفِيُّ للمِحْوَر
facies articularis posterior calcanei الوَجْهُ المَفْصِلِيُّ الخَلْفِيُّ للعَقِبِيّ
facies articularis posterior epistrophei الوَجْهُ المَفْصِلِيُّ الخَلْفِيُّ للمِحْوَر
facies articularis sternalis claviculae TA الوَجْهُ المَفْصِلِيُّ القَصِّيُّ للتَّرْقُوَة
facies articularis superior tibiae TA الوَجْهُ المَفْصِلِيُّ العُلْوِيُّ للظُّنْبوب
facies articularis talaris anterior calcanei TA الوَجْهُ المَفْصِلِيُّ الكَاحِلِيُّ الأَمامِيُّ للعَقِب
facies articularis talaris media calcanei TA الوَجْهُ المَفْصِلِيُّ الكَاحِلِيُّ الإِنْسِيُّ للعَقِب
facies auricularis ossis ilii الوَجْهُ الأُذُنِيُّ الشَّكْلِ للعَظْمِ الحَرْقَفِيّ
facies auricularis ossis ilium TA الوَجْهُ الأُذُنِيُّ الشَّكْلِ للعَظْمِ الحَرْقَفِيّ
facies auricularis ossis sacri TA الوَجْهُ الأُذُنِيُّ الشَّكْلِ لعَظْمِ العَجُز
facies buccalis dentis الوَجْهُ الشِّدْقِيُّ للسِّنّ
facies cerebralis alae magnae, facies cerebralis alae majoris TA الوَجْهُ الدِّمَاغِيُّ لِلجَناحِ الكَبيرِ للوَتَدِيّ
facies cerebralis ossis frontalis الوَجْهُ الدِّمَاغِيُّ للعَظْمِ الجَبْهِيّ
facies cerebralis ossis parietalis الوَجْهُ الدِّمَاغِيُّ للعَظْمِ الجِدارِيّ
facies cerebralis partis squamosae ossis temporalis TA الوَجْهُ الدِّمَاغِيُّ للجُزْءِ الصَّدَفِيّ للعَظْمِ الصُّدْغِيّ
facies cerebralis squamae temporalis الوَجْهُ الدِّمَاغِيُّ للجُزْءِ الصَدَفِيّ للعَظْمِ الصُّدْغِيّ
facies colica lienis TA, facies colica splenis TA الوَجْهُ القَوْلُونِيُّ للطِّحال
facies contactus dentis TA الوَجْهُ التَلامُسِيُّ للسِّنّ
facies convexa cerebri (facies superolateralis hemispherii cerebri) الوَجْهُ المُحَدَّبُ للمُخّ (الوَجْهُ

السُّفْلِيُّ لِنِصْفِ الكُرَةِ المُخَيخِيَّة
facies inferior hemispherii cerebri TA الوَجْهُ السُّفْلِيُّ لِنِصْفِ الكُرَةِ المُخِّيَّة
facies inferior hepatis الوَجْهُ السُّفْلِيُّ لِلكَبِد
facies inferior linguae TA الوَجْهُ السُّفْلِيُّ لِلِّسان
facies inferior pancreatis TA الوَجْهُ السُّفْلِيُّ لِلبَنْكِرْياس
facies inferior partis petrosae ossis temporalis TA الوَجْهُ السُّفْلِيُّ لِلجُزْءِ الصَّخْرِيِّ لِلعَظْمِ الصُّدْغِيّ
facies inferior pyramidis ossis temporalis الوَجْهُ السُّفْلِيُّ الهَرَمِيُّ لِلعَظْمِ الصُّدْغِيّ
facies inferolateralis prostatae TA الوَجْهُ السُّفْلِيُّ الوَحْشِيُّ لِلبرُوسْتاتَة
facies infratemporalis maxillae TA الوَجْهُ السُّفْلِيُّ الصُّدْغِيُّ لِلفَكِّ العُلْوِيّ
facies interlobares pulmonis TA الوُجوهُ بَينَ الفُصوص الرِّئَوِيَّة
facies interna ossis frontalis TA الوَجْهُ البَاطِنُ لِلعَظْمِ الجَبْهِيّ
facies interna ossis parietalis TA الوَجْهُ البَاطِنُ لِلعَظْمِ الجِدارِيّ
facies intestinalis uteri TA الوَجْهُ المِعَوِيُّ لِلرَّحِم
facies labialis dentis الوَجْهُ الشَّفَوِيُّ لِلأَسْنان
facies laterales digitorum manus TA الوُجوهُ الوَحْشِيَّة لأَصَابِعِ اليَدِ
facies laterales digitorum pedis TA الوُجوهُ الوَحْشِيَّةُ لأَصَابِعِ القَدَم
facies lateralis brachii TA الوَجْهُ الوَحْشِيُّ لِلذِّراع
facies lateralis cruris TA الوَجْهُ الوَحْشِيُّ لِلسَّاق
facies lateralis dentium incisivorum et caninorum الوُجُوهُ الوَحْشِيَّةُ لِلقَواطِعِ والأَنْياب
facies lateralis femoris TA الوَجْهُ الوَحْشِيُّ لِلفَخِذي
facies lateralis fibulae TA الوَجْهُ الوَحْشِيُّ لِلشَّظِيَّة
facies lateralis ossis zygomatici TA الوَجْهُ الوَحْشِيُّ لِلعَظْمِ الوَجْنِيّ
facies lateralis ovarii TA الوَجْهُ الوَحْشِيُّ لِلمَبيض
facies lateralis radii TA الوَجْهُ الوَحْشِيُّ لِلكُعْبُرَة
facies lateralis testis TA الوَجْهُ الوَحْشِيُّ لِلخُصْيَة
facies lateralis tibiae TA الوَجْهُ الوَحْشِيُّ لِلظُّنْبوب
facies lingualis dentis TA الوَجْهُ اللِّسانِيُّ لِلسِّنّ
facies lunata acetabuli TA الوَجْهُ الهِلاَلِيُّ لِلحُقّ
facies malaris ossis zygomatici الوَجْهُ الخَدِّيُّ لِعَظْمِ الوَجْنَة
facies malleolaris lateralis tali TA الوَجْهُ الكَعْبِيُّ الوَحْشِيُّ لِلكَاحِل
facies malleolaris medialis tali TA الوَجْهُ الكَعْبِيُّ الإِنْسِيُّ لِلكَاحِل
facies masticatoria dentis الوَجْهُ الماضِغِيُّ لِلأَسْنان
facies maxillaris alae majoris TA الوَجْهُ الفَكِّيُّ لِلجَناحِ الكَبير
facies maxillaris laminae perpendicularis ossis palatini TA الوَجْهُ الفَكِّيُّ لِلصَّفيحَةِ المُعَامِدَةِ لِلعَظْمِ الحَنَكِيّ
facies maxillaris partis perpendicularis ossis palatini الوَجْهُ الفَكِّيُّ لِلجُزْءِ المُعَامِدِ لِلعَظْمِ الحَنَكِيّ
facies mediales digitorum manus TA الوُجوهُ الإِنْسِيَّةُ لأَصَابِعِ اليَدِ
facies mediales digitorum pedis TA الوُجوهُ الإِنْسِيَّةُ لأَصَابِعِ القَدَم
facies medialis brachii TA الوَجْهُ الإِنْسِيُّ لِلعَضُد
facies medialis cartilaginis arytenoideae TA الوَجْهُ الإِنْسِيُّ لِلغُضْروفِ الطِّرْجهالِيّ
facies medialis cerebri TA الوَجْهُ الإِنْسِيُّ لِلمُخّ
facies medialis cruris TA الوَجْهُ الإِنْسِيُّ لِلسَّاق
facies medialis dentium incisivorum et caninorum الوُجُوهُ الإِنْسِيَّةُ لِلقَواطِعِ والأَنْياب
facies medialis femoris TA الوَجْهُ الإِنْسِيُّ لِلفَخِذي
facies medialis fibulae TA الوَجْهُ الإِنْسِيُّ لِلشَّظِيَّة
facies medialis hemispherii cerebri TA الوَجْهُ الإِنْسِيُّ لِنِصْفِ الكُرَةِ المُخِّيَّة
facies medialis ovarii TA الوَجْهُ الإِنْسِيُّ لِلمَبيض
facies medialis pulmonis TA الوَجْهُ الإِنْسِيُّ لِلرِّئَة

facies medialis testis TA الوَجْهُ الإِنْسِيُّ للخُصْيَة
facies medialis tibiae TA الوَجْهُ الإِنْسِيُّ للظُّنْبوب
facies medialis ulnae TA الوَجْهُ الإِنْسِيُّ للزَّنْد
facies mediastinalis pulmonis الوَجْهُ المَنْصِفِيُّ للرِّئَة
facies mesialis dentis TA الوَجْهُ الإِنْسِيُّ للسِّنّ
facies nasalis laminae horizontalis ossis palatini TA الوَجْهُ الأَنْفِيُّ للصَّفيحَةِ الأُفُقِيَّةِ للعَظْمِ الحَنَكِيّ
facies nasalis laminae perpendicularis ossis palatini TA الوَجْهُ الأَنْفِيُّ للصَّفيحَةِ المُعامِدَةِ للعَظْمِ الحَنَكِيّ
facies nasalis maxillae TA الوَجْهُ الأَنْفِيُّ للفَكِّ العُلْوِيّ
facies nasalis partis horizontalis ossis palatini TA الوَجْهُ الأَنْفِيُّ للجُزْءِ الأُفُقِيِّ للعَظْمِ الحَنَكِيّ
facies nasalis partis perpendicularis ossis palatini الوَجْهُ الأَنْفِيُّ للجُزْءِ المُعامِدِ للعَظْمِ الحَنَكِيّ
facies occlusalis Dentis TA الوَجْهُ الإِطْباقِيُّ للأَسْنان
facies orbitalis alae magnae, facies orbitalis alae majoris TA الوَجْهُ الحَجاجِيُّ للجَناحِ الكَبير
facies orbitalis maxillae TA الوَجْهُ الحَجاجِيُّ للفَكِّ العُلْوِيّ
facies orbitalis ossis frontalis TA الوَجْهُ الحَجاجِيُّ للعَظْمِ الجَبْهِيّ
facies orbitalis ossis zygomatici TA الوَجْهُ الحَجاجِيُّ للعَظْمِ الوَجْنِيّ
facies ossea cranii الوَجْهُ العَظْمِيّ (الهَيكَلُ العَظْمِيُّ لِلوَجْه)
facies palatina laminae horizontalis ossis palatini TA الوَجْهُ الحَنَكِيُّ للصَّفيحَةِ الأُفُقِيَّةِ للعَظْمِ الحَنَكِيّ
facies palatina partis horizontalis ossis palatini الوَجْهُ الحَنَكِيُّ للجُزْءِ الأُفُقِيِّ للعَظْمِ الحَنَكِيّ
facies palmares digitorum manus TA الوُجُوهُ الرَّاحِيَّةُ لأَصابِعِ اليَدِ
facies parietalis ossis parietalis الوَجْهُ الجِدارِيُّ للعَظْمِ الجِدارِيّ
facies patellaris femoris الوَجْهُ الرَّضَفِيُّ للفَخِذيّ
facies pelvina ossis sacri TA الوَجْهُ الحَوضِيُّ لعَظْمِ العَجُز
facies plantares digitorum pedis TA الوُجوهُ الأَخْمَصِيَّةُ لأَصابِعِ القَدَم
facies poplitea femoris TA الوَجْهُ المَأبِضِيُّ للفَخِذيّ
facies posterior antebrachii TA الوَجْهُ الخَلْفِيُّ للسَّاعِد
facies posterior brachii TA الوَجْهُ الخَلْفِيُّ للعَضُد
facies posterior cartilaginis arytenoideae TA الوَجْهُ الخَلْفِيُّ للغُضْروفِ الطِّرْجِهالِيّ
facies posterior corneae TA الوَجْهُ الخَلْفِيُّ للقَرْنِيَّة
facies posterior cruris TA الوَجْهُ الخَلْفِيُّ للسَّاق
facies posterior dentium premolarium et molarium الوُجُوهُ الخَلْفِيَّةُ للضَّواحِكِ والطَّواحِن
facies posterior femoris TA الوَجْهُ الخَلْفِيُّ للفَخِذيّ
facies posterior fibulae TA الوَجْهُ الخَلْفِيُّ للشَّظِيَّة
facies posterior glandulae suprarenalis TA الوَجْهُ الخَلْفِيُّ للغُدَّةِ الكُظْرِيَّة
facies posterior hepatis الوَجْهُ الخَلْفِيُّ للكَبِد
facies posterior humeri TA الوَجْهُ الخَلْفِيُّ للعَضُديّ
facies posterior iridis TA الوَجْهُ الخَلْفِيُّ للقُزَحِيَّة
facies posterior lentis TA الوَجْهُ الخَلْفِيُّ للعَدَسَة
facies posterior palpebralis TA الوَجْهُ الخَلْفِيُّ للجَفْن
facies posterior pancreatis TA الوَجْهُ الخَلْفِيُّ للبَنْكِرْياس
facies posterior partis petrosae ossis temporalis TA الوَجْهُ الخَلْفِيُّ للجُزْءِ الصَّخْرِيِّ للعَظْمِ الصُّدْغِيّ
facies posterior prostatae TA الوَجْهُ الخَلْفِيُّ للبرُوسْتاتَة
facies posterior pyramidis ossis temporalis الوَجْهُ الخَلْفِيُّ الهَرَمِيُّ للعَظْمِ الصُّدْغِيّ
facies posterior radii TA الوَجْهُ الخَلْفِيُّ للكُعْبُرَة
facies posterior renis TA الوَجْهُ الخَلْفِيُّ للكُلْيَة
facies posterior tibiae TA الوَجْهُ الخَلْفِيُّ للظُّنْبوب
facies posterior ulnae TA الوَجْهُ الخَلْفِيُّ للزَّنْد
facies pulmonalis cordis TA الوَجْهُ الرِّئَوِيُّ للقَلْب
facies radiales digitorum manus TA الوُجُوهُ الكُعْبُرِيَّةُ لأَصابِعِ اليَد

facies vesicalis uteri TA الوَجْهُ المَثانِيُّ للرَّحِم
facies vestibularis dentis TA الوَجْهُ الدِّهْليزِيُّ للسِّنّ
facies visceralis hepatis TA الوَجْهُ الحَشَوِيُّ للكَبِد
facies visceralis lienis TA, facies visceralis splenica TA الوَجْهُ الحَشَوِيُّ للطِّحال
facies volares digitorum manus الوُجوهُ الرَّاحِيَّةُ لأَصابِعِ اليَد
facies volaris antibrachii الوَجْهُ الرَّاحِيُّ للسَّاعِد
facies volaris radii الوَجْهُ الرَّاحِيُّ للكُعْبُرَة
facies volaris ulnae الوَجْهُ الرَّاحِيُّ للزَّنْد
**facio-** سابقة بمعنى **الوَجْه**
**faciobrachial** **وَجْهِيٌّ عَضُدِيّ**
**faciocervical** **وَجْهِيٌّ رَقَبِيّ**
**faciolingual hemiplegia** **شَلَلُ نِصْفِ الوَجْهِ واللِّسان**
**facioscapulohumeral** **وَجْهِيٌّ كَتِفِيٌّ عَضُدِيّ**
**falcate** (falciform) **مِنْجَلِيّ**
**falces** [sing. falx] **مَناجِل** [ف: مِنْجَل]
**falcial, falciform** **مِنْجَلِيّ**
falciform aponeurosis of rectus abdominis muscle (falx inguinalis TA) السِّفاقُ المِنْجَلِيُّ للعَضَلَةِ المُسْتَقيمَةِ البَطْنِيَّة (مِنْجَلُ الأُرْبِيَّة)
falciform fold of fascia lata (margo falciformis hiatus saphenus) الطَّيَّةُ المِنْجَلِيَّةُ لِلّفافَةِ العَريضَة (الحافَةُ المِنْجَلِيَّةُ لِلفُرْجَةِ الصَّافِنَة)
falciform incisure of fascia lata الثُّلْمَةُ المِنْجَلِيَّةُ للّفافَةِ العَريضَة
falciform ligament (processus falciformis ligamenti sacrotuberosi) الرِّباطُ المِنْجَلِيّ (النَّاتِئُ المِنْجَلِيُّ لِلرِّباطِ العَجُزِيّ الحَدَبِيّ)
falciform ligament of liver الرِّباطُ المَنْجِلِيُّ الكَبِدِيّ
falciform lobule (cuneus) الفُصَيصُ المِنْجَلِيّ (الإسْفين)
falciform margin of fascia lata (falciform margin of saphenus hiatus) الحافَةُ المِنْجَلِيَّةُ لِلّفافَةِ العَريضَة (الحافَةُ المِنْجَلِيَّةُ لِفُرْجَةِ الصَّافِن)
falciform margin of white line of pelvic fascia (arcus tendineus fascia pelvis) الحافَةُ المِنْجَلِيَّةُ لِلخَطّ

facies renalis glandulae suprarenalis الوَجْهُ الكُلْوِيُّ للغُدَّةِ الكُظْرِيَّة
facies renalis lienis TA الوَجْهُ الكُلْوِيُّ للطِّحال
facies sacropelvina ossis ilii TA الوَجْهُ العَجُزِيّ الحَوضِيُّ للعَظْمِ الحَرْقَفِيّ
facies sternocostalis cordis TA الوَجْهُ القَصِّيُّ الصَّدْرِيُّ للقَلْب
facies superior hemispherii cerebelli TA الوَجْهُ العُلْوِيُّ لِنِصفِ الكُرَةِ المُخَيخِيَّة
facies superior hepatis الوَجْهُ العُلْوِيُّ للكَبِد
facies superior trochleae tali TA الوَجْهُ العُلْوِيُّ البَكَرِيُّ للكَاحِل
facies superolateralis cerebri TA الوَجْهُ العُلْوِيُّ الوَحْشِيُّ للدِّمَاغ
facies superolateralis hemispherii cerebri TA الوَجْهُ العُلْوِيُّ الوَحْشِيُّ لِنِصفِ الكُرَةِ المُخِّيَّة
facies symphyseos ossis pubis الوَجْهُ الارْتِفاقِيُّ للعَظْمِ العانِيّ
facies symphysialis TA الوَجْهُ الارْتِفاقِيّ
facies temporalis alae magnae الوَجْهُ الصُّدْغِيُّ للجَناحِ الكَبير
facies temporalis alae majoris TA الوَجْهُ الصُّدْغِيُّ للجَناحِ الكَبير
facies temporalis ossis frontalis TA الوَجْهُ الصُّدْغِيُّ للعَظْمِ الجَبْهِيّ
facies temporalis ossis zygomatici TA الوَجْهُ الصُّدْغِيُّ للعَظْمِ الوَجْنِيّ
facies temporalis partis squamosae TA الوَجْهُ الصُّدْغِيُّ للجُزْءِ الصَّدَفِيّ (لِلعَظْمِ الصُّدْغِيّ)
facies temporalis squamae temporalis الوَجْهُ الصُّدْغِيُّ لصَدَفَةِ العَظْمِ الصُّدْغِيّ
facies ulnares digitorum manus TA الوُجوهُ الزَّنْدِيَّةُ لأَصابِعِ اليَد
facies urethralis penis TA الوَجْهُ الإحْليلِيُّ للقَضيب
facies ventrales digitorum manus الوُجوهُ البَطْنَانِيَّةُ لأَصابِعِ اليَد

الأَبْيَض لِلُّفافَةِ الحَوضِيَّة (القَوسُ الوَتَرِيَّةُ لِلفافَةِ الحَوض)

falciform process of cerebellum (falx cerebelli) النَّاتِئُ المَنْجِلِيُّ لِلمُخَيخ (مِنْجَلُ المُخَيخ)

falciform process of cerebrum (falx cerebri) النَّاتِئُ المِنْجَلِيُّ لِلمُخّ (مِنْجَلُ المُخّ)

falciform process of fascia lata (margo falciformis hiatus saphenus) النَّاتِئُ المِنْجَلِيُّ لِلُّفافَةِ العَرِيضَة (الحافَّةُ المِنجَلِيَّةُ لِلفُرْجَةِ الصَّافِنَة)

falciform process of fascia pelvis (arcus tendineus fasciae pelvis) النَّاتِئُ المِنْجَلِيُّ لِلُّفافَةِ الحَوضِيَّة (القَوسُ الوَتَرِيَّةُ لِلُّفافَةِ الحَوضِيَّة)

falciform process of rectus abdominis muscle (falx inguinalis) النَّاتِئُ المِنْجَلِيُّ لِلعَضَلَةِ البَطْنِيَّةِ المُسْتَقِيمَة (المِنْجَلُ الأُرْبِيّ)

**falcula** (falx cerebelli) **مِنْجَلُ المُخَيخ**

**falcular** **مِنْجَلِيّ**

**fallopian aqueduct** (- canalis facialis) **مَسَالُ فالُوب** (نَفَقُ الوَجْهِيّ)

**fallopian artery** (arteria uterina) **شريان فالوب** (الشِّرْيانُ الرَّحِمِيُّ)

**fallopian canal** (canalis facialis) **نَفَقُ فالوب** (نَفَقُ العَصَبِ الوَجْهِي)

**fallopian ligament** (ligamentum inguinale) **رِباطُ فالوب** (الرِّباطُ الأُرْبِيّ)

**fallopian tube** **البوق** (الرَّحِمِيّ)

**fallopian valve** (valvula ileocaecalis) **صِمَامُ فالوب** (الصِّمامُ اللَّفائِفِيُّ الأَعْوَرِيّ)

**fallot's tetralogy** **رُباعيّة فالو**

**false** **زائِف؛ كاذِب**

false articulation, false joint (pseudoarthrosis) مَفْصِلٌ كاذِب

false knot عُقْدَةٌ كاذِبَة

false ligament رِباطٌ كاذِب

false neck of humerus (surgical neck of humerus) العُنُقُ الكَاذِبُ لِعَظْمِ العَضُدِ (العُنُقُ الجِراحِيُّ لِعَظْمِ العَضُد)

false passage مَمَرٌّ كاذِب

false pocket جُيَيبَةٌ كاذِبَة

false rib (costa spuriae) ضِلْعٌ كاذِبَة

false suture دَرْزٌ كاذِب

false vertebrae الفِقْراتُ الكاذِبَة

false vocal fold (plica vestibularis) الطَّيَّةُ الصَّوتِيَّةُ الكاذِبَة (الثَّنْيَةُ الدِّهْلِيزِيَّة)

**falx TA** [pl. falces] **مِنْجَل** [ج: مَناجِل]

falx cerebelli TA, falx of cerebellum مِنْجَلُ المُخَيخ

falx cerebri TA, falx of cerebrum مِنْجَلُ المُخّ

falx inguinalis TA مِنْجَلُ الأُرْبِيَّة

falx ligamentosa المِنْجَلُ الرِّباطِيّ

falx septi TA المِنْجَلُ الحاجِزِيّ

**fan-shaped** **مِرْوَحِيُّ الشَّكْل**

**Farabeuf's triangle** **مُثَلَّثُ فارابوف**

**Farre's white line** **خَطُّ فار الأَبْيَض**

**fasc.** (fasciculus) مختصر حُزْمَةٌ

**fascia** [pl.fasciae] **لِفافَة** [ج: لِفافات]

Abernethy's fascia (fascia iliaca) لِفافَةُ أبرنيثي (اللِّفافَةُ الحَرْقَفِيَّة)




**fallot's tetralogy رُباعيّة فالو**

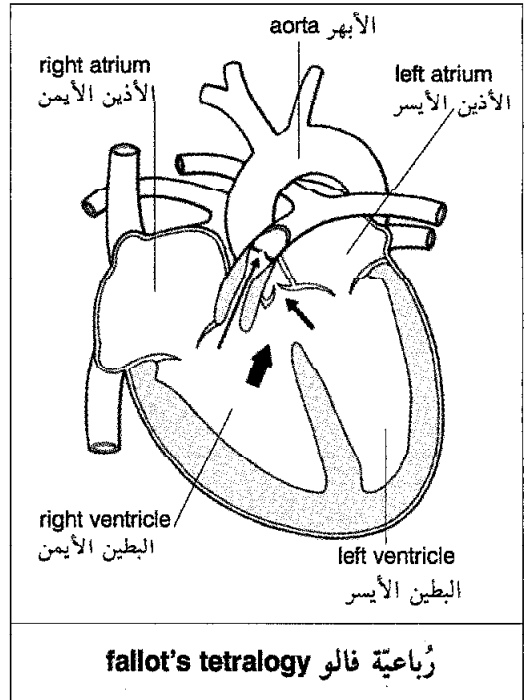

anal fascia (fascia diaphragmatis pelvis inferior) اللِّفافَةُ الشَّرْجِيَّة (اللِّفافَةُ السُّفْلِيَّةُ لِحِجابِ الحَوْض)

anoscrotal fascia (fascia perinei superficialis) اللِّفافَةُ الشَّرْجِيَّةُ الصَّفَنِيَّة (اللِّفافَةُ السَّطْحِيَّةُ لِلعِجان)

antebrachial fascia اللِّفافَةُ السَّاعِدِيَّة

anterior longitudinal fascia اللِّفافَةُ الطُّولانِيَّةُ الأَمامِيَّة

aponeurotic fascia (deep fascia) لِفافَةٌ سِفاقِيَّة (لِفافَةٌ عَميقَة)

axillary fascia اللِّفافَةُ الإِبْطِيَّة

bicipital fascia لِفافَةُ ذاتِ الرَّأْسَين

brachial fascia اللِّفافَةُ العَضُدِيَّة

buccinator fascia (fascia buccopharyngea) لِفافَةُ المُبَوِّقَة (اللِّفافَةُ الشِّدْقِيَّةُ البُلْعومِيَّة)

buccopharyngeal fascia اللِّفافَةُ الشِّدْقِيَّةُ البُلْعومِيَّة

Buck's fascia (fascia penis profunda) لِفافَةُ بوك (اللِّفافَةُ العَمِيْقَةُ للقَضِيْب)

bulbar fascia (vagina bulbi) اللِّفافَةُ البَصَلِيَّة (غِمْدُ المُقْلَة)

cervical fascia اللِّفافَةُ الرَّقَبِيَّة

clavipectoral fascia اللِّفافَةُ التَّرْقُوِيَّةُ الصَّدْرِيَّة

Cloquet's fascia لِفافَةُ كلُوكِه (في الحَلَقَةِ الفَخِذِيَّة)

Colles' fascia (diaphragmatis urogenitalis inferior) لِفافَةُ كُولس (الحِجابُ البَولِيُّ التَّناسُلِيُّ السُّفْلِيّ)

Cooper's fascia (fascia cremasterica) لِفافَةُ كوبر (لِفافَةُ المُشَمِّرَة)

coracoclavicular fascia (fascia clavipectoralis) اللِّفافَةُ الغُرابِيَّةُ التَّرْقُوِيَّة (اللِّفافَةُ التَّرْقُوِيَّةُ الصَّدْرِيَّة)

coracocostal fascia (fascia clavipectoralis) اللِّفافَةُ الغُرابِيَّةُ الضِّلْعِيَّة (اللِّفافَةُ التَّرْقُوِيَّةُ الصَّدْرِيَّة)

cremasteric fascia لِفافَةُ العَضَلَةِ المُشَمِّرَة

cribriform fascia (1. fascia cribrosa 2. septum femorale) 1. اللِّفافَةُ المِصْفَوِيَّة 2. الحاجِزُ الفَخِذِيّ

crural fascia اللِّفافَةُ السَّاقِيَّة

Cruveilhier's fascia (fascia perinei superficialis) لِفافَةُ كروفِيِّيه (اللِّفافَةُ العِجانِيَّةُ السَّطْحِيَّة)

dartos fascia of scrotum (tunica dartos) اللِّفافَةُ السَّلْخِيَّةُ للصَّفَن (الغِلالَةُ السَّلْخِيَّة)

deep cervical fascia اللِّفافَةُ الرَّقَبِيَّةُ العَميقَة

deep dorsal fascia (fascia thoracolumbalis) اللِّفافَةُ الظَّهْرِيَّةُ العَميقَة (اللِّفافَةُ الصَّدْرِيَّةُ القَطَنِيَّة)

deep fascia (fascia profunda) اللِّفافَةُ العَميقَة

deep fascia of arm (fascia brachi) اللِّفافَةُ العَضُدِيَّةُ العَمِيْقَة (اللِّفافَةُ العَضُدِيَّة)

deep fascia of back (fascia thoracolumbalis) لِفافَةُ الظَّهْرِ العَميقَة (اللِّفافَةُ الصَّدْرِيَّةُ القَطَنِيَّة)

deep fascia of forearm (fascia antebrachii) اللِّفافَةُ السَّاعِدِيَّةُ العَميقَة (اللِّفافَةُ السَّاعِدِيَّة)

deep fascia of perineum (diaphragma urogenitale) اللِّفافَةُ العِجانِيَّةُ العَميقَة (الحاجِزُ البَولِيُّ التَّناسُلِيّ)

deep fascia of thigh (fascia lata femoris) اللِّفافَةُ الفَخِذِيَّةُ العَميقَة (اللِّفافَةُ الفَخِذِيَّةُ العَرِيضَة)

deep perineal fascia (diaphragma urogenitale) اللِّفافَةُ العِجانِيَّةُ العَميقَة (الحِجابُ البَولِيُّ التَّناسُلِيّ)

Denonvilliers' fascia (septum rectovesicale) لِفافَةُ دينونفييه (الحاجِزُ المُسْتَقيمِيُّ المَثانِيّ)

dentate fascia (gyrus dentatus) اللِّفافَةُ المُسَنَّنَة (التَّلْفيفُ المُسَنَّن)

dorsal fascia of foot اللِّفافَةُ الظُّهْرانِيَّةُ للقَدَم

dorsal fascia of hand اللِّفافَةُ الظُّهْرانِيَّة لليَد

endoabdominal fascia (fascia transversalis) لِفافَةُ باطِنِ البَطْن (اللِّفافَةُ المُسْتَعْرِضَة)

endopelvic fascia لِفافَةُ باطِنِ الحَوض

endothoracic fascia لِفافَةُ باطِنِ الصَّدْر

external spermatic fascia اللِّفافَةُ الظَّاهِرَةُ للحَبْلِ المَنَوِيّ

extrapleural fascia لِفافَةُ ظاهِرِ الجَنْبَة

fascia antebrachii TA اللِّفافَةُ السَّاعِدِيَّة

fascia axillaris TA اللِّفافَةُ الإِبْطِيَّة

fascia brachii TA اللِّفافَةُ العَضُدِيَّة

fascia buccopharyngea TA اللِّفافَةُ الشِّدْقِيَّةُ البُلْعومِيَّة

fascia bulbi (Tenoni) لِفافَةُ تينون البَصَلِيَّة (غِمْدُ المُقْلَة)

fascia cervicalis TA اللِّفافَةُ الرَّقَبِيَّة

fascia clavipectoralis TA اللِّفافَةُ التَّرْقُوِيَّةُ الصَّدْرِيَّة
fascia clitoridis TA اللِّفافَةُ البَظْرِيَّة
fascia colli (fascia cervicalis) اللِّفافَةُ الرَّقَبِيَّة
fascia coracoclavicularis (fascia clavipectoralis) اللِّفافَةُ الغُرابِيَّةُ التَّرْقُوِيَّة (اللِّفافَةُ التَّرْقُوِيَّةُ الصَّدْرِيَّة)
fascia cremasterica TA لِفافَةُ العَضَلَةِ المُشَمِّرَة
fascia cribrosa TA اللِّفافَةُ المِصْفَوِيَّة
fascia cruris اللِّفافَةُ السّاقِيَّة
fascia transversalis TA اللِّفافَةُ المُسْتَعْرِضَة
fasciae musculares bulbi TA, fasciae musculares oculi لِفافاتُ عَضَلاتِ العَين
fasciae of colon (teniae coli) اللِّفافاتُ القَوْلُونِيَّة (الشَّرائِطُ القَوْلُونِيَّة)
fasciae orbitales TA اللِّفافاتُ الحَجاجِيَّة
fascia dentata hippocampi (gyrus dentatus) اللِّفافَةُ المُسَنَّنَةُ للحُصَيْن (التَّلْفيفُ المُسَنَّن)
fascia diaphragmatis pelvis inferior TA اللِّفافَةُ الحِجابِيَّةُ الحَوضِيَّةُ السُّفْلِيَّة
fascia diaphragmatis pelvis superior TA اللِّفافَةُ الحِجابِيَّةُ الحَوضِيَّةُ العُلْوِيَّة
fascia diaphragmatis urogenitalis inferior TA اللِّفافَةُ الحِجابِيَّةُ البَولِيَّةُ التَّناسُلِيَّةُ السُّفْلِيَّة
fascia diaphragmatis urogenitalis superior TA اللِّفافَةُ الحِجابِيَّةُ البَولِيَّةُ التَّناسُلِيَّةُ العُلْوِيَّة
fascia dorsalis manus TA اللِّفافَةُ الظَّهْرانِيَّةُ للْيَد
fascia dorsalis pedis TA اللِّفافَةُ الظَّهْرانِيَّةُ للقَدَم
fascia endopelvina لِفافَةُ باطِنِ الحَوض
fascia endothoracica TA لِفافَةُ باطِنِ الصَّدْر
fascia extraperitonealis TA اللِّفافَةُ خارِجَ الصِّفاقِيَّة
fascia iliaca TA اللِّفافَةُ الحَرْقَفِيَّة
fascia iliopectinea (arcus iliopectineus) اللِّفافَةُ الحَرْقَفِيَّةُ العانِيَّة (القَوْسُ الحَرْقَفِيَّةُ العانِيَّة)
fascia lata femoris TA اللِّفافَةُ الفَخِذِيَّةُ العَريضَة
fascia lumbodorsalis TA اللِّفافَةُ القَطَنِيَّةُ الظَّهْرِيَّة
fascia masseterica TA لِفافَةُ الماضِغَة
fascia nuchae TA اللِّفافَةُ القَفَوِيَّة
fascia obturatoria TA اللِّفافَةُ المُسِدَّة
fascia of arm اللِّفافَةُ العَضُدِيَّة
fascia of Camper لِفافَةُ كامبر (الطَّبَقَةُ السَّطْحِيَّةُ لِلفافَةِ السَّطْحِيَّةِ لِلبَطْن)
fascia of clitoris اللِّفافَةُ البَظْرِيَّة
fascia of forearm اللِّفافَةُ السّاعِدِيَّة
fascia of leg (fascia cruris) اللِّفافَةُ السّاقِيَّة
fascia of nape (fascia nuchae) اللِّفافَةُ القَفَوِيَّة
fascia of neck (fascia cervicalis) اللِّفافَةُ الرَّقَبِيَّة
fascia of prostate اللِّفافَةُ البروسْتاتِيَّة
fascia of Tarin (gyrus dentatis) لِفافَةُ تاران (التَّلْفيفُ المُسَنَّن)
fascia of Tenon (vagina bulbi) لِفافَةُ تينون (غِمْدُ المُقْلَة)
fascia of thigh (fascia lata femoris) اللِّفافَةُ الفَخِذِيَّة (اللِّفافَةُ الفَخِذِيَّةُ العَريضَة)
fascia of urogenital trigone (diaphragma urogenitale) لِفافَةُ المُثَلَّثِ البَولِيِّ التَّناسُلِيِّ (الحِجابُ البَولِيُّ التَّناسُلِيّ)
fascia palpebralis (septum orbitale) اللِّفافَةُ الجَفْنِيَّة (الحاجِزُ الحَجاجِيّ)
fascia parotidea TA اللِّفافَةُ النَّكَفِيَّة
fascia parotideomasseterica (fascia masseterica) اللِّفافَةُ النَّكَفِيَّةُ الماضِغِيَّة (لِفافَةُ الماضِغَة)
fascia pectinea اللِّفافَةُ العانِيَّة
fascia pectoralis TA اللِّفافَةُ الصَّدْرِيَّة
fascia pelvis TA اللِّفافَةُ الحَوضِيَّة
fascia pelvis parietalis TA اللِّفافَةُ الحَوضِيَّةُ الجِدارِيَّة
fascia pelvis visceralis TA اللِّفافَةُ الحَوضِيَّةُ الحَشَوِيَّة
fascia penis profunda TA اللِّفافَةُ القَضيبِيَّةُ العَميقَة
fascia penis superficialis TA اللِّفافَةُ القَضيبِيَّةُ السَّطْحِيَّة
fascia perinei superficialis TA اللِّفافَةُ العِجانِيَّةُ السَّطْحِيَّة
fascia pharyngobasilaris TA اللِّفافَةُ البُلْعومِيَّةُ القاعِدِيَّة
fascia phrenicopleuralis TA اللِّفافَةُ الحِجابِيَّةُ الجَنْبِيَّة

fascia prevertebralis (lamina prevertebralis) اللِّفافَةُ أَمامَ الفِقْرِيَّة (الصَّفيحَةُ أمامَ الفِقْرِيَّة)

fascia propria colli (fascia cervicalis) اللِّفافَةُ المَخْصوصَةُ للرَّقَبَة

fascia propria cooperi (fascia spermatica interna) لِفافَةُ كُوبر المُخْصوصَة (اللِّفافَةُ الغائِرَةُ للحَبْلِ المَنَوِيّ)

fascia prostatae TA اللِّفافَةُ البروسْتاتِيَّة

fascia renalis TA اللِّفافَةُ الكُلْوِيَّة

fascia spermatica externa TA اللِّفافَةُ الظّاهِرَةُ للحَبْلِ المَنَوِيّ

fascia spermatica interna TA اللِّفافَةُ الغائِرَةُ للحَبْلِ المَنَوِيّ

fascia subperitonealis اللِّفافَةُ تَحْتَ الصِّفاق

fascia superficialis TA اللِّفافَةُ السَّطْحِيَّة

fascia superficialis perinei اللِّفافَةُ العِجانِيَّةُ السَّطْحِيَّة

fascia Tarini (gyrus dentatus) لِفافَةُ تاران (التَّلْفيفُ المُسَنَّن)

fascia temporalis (lamina profunda et lamina superficialis) اللِّفافَةُ الصُّدْغِيَّة (الصُّفَيْحَتانِ العَميقَةُ والسَّطْحِيَّة)

fascia thoracia TA اللِّفافَةُ الصَّدْرِيَّة

fascia thoracolumbalis TA اللِّفافَةُ الصَّدْرِيَّةُ القَطَنِيَّة

femoral fascia اللِّفافَةُ الفَخِذِيَّة

fibroareolar fascia (fascia superficialis) اللِّفافَةُ اللِّيفِيَّةُ الهالِيَّة (اللِّفافَةُ السَّطْحِيَّة)

Gerota's fascia (fascia renalis) لِفافَةُ جيروتا (اللِّفافَةُ الكُلْوِيَّة)

hypogastric fascia (pelvic fascia) اللِّفافَةُ الخَثْلِيَّة (اللِّفافَةُ الحَوضِيَّة)

iliac fascia اللِّفافَةُ الحَرْقَفِيَّة

iliopectineal fascia (arcus iliopectineus) اللِّفافَةُ الحَرْقَفِيَّةُ العانِيَّة (القَوْسُ الحَرْقَفِيَّةُ العانِيَّة)

inferior fascia of urogenital diaphragm اللِّفافَةُ الحِجابِيَّةُ البَولِيَّةُ التَّناسُلِيَّةُ السُّفْلِيَّة

infundibuliform fascia (fascia spermatica interna) اللِّفافَةُ القِمْعِيَّة (اللِّفافَةُ الغائِرَةُ لِلحَبْلِ المَنَوِيّ)

intercolumnar fascia (fascia cremasterica) اللِّفافَةُ بَيْنَ الأَعْمِدَة (لِفافَةُ العَضَلَةِ المُشَمِّرَة)

internal abdominal fascia (fascia transversalis) اللِّفافَةُ البَطْنِيَّةُ الغائِرَة (اللِّفافَةُ المُسْتَعْرِضَة)

internal spermatic fascia اللِّفافَةُ الغائِرَةُ للحَبْلِ المَنَوِيّ

ischioprostatic fascia (fascia diaphragmatica urogenitalis inferior) اللِّفافَةُ الإِسْكِيَّةُ البروسْتاتِيَّة (اللِّفافَةُ الحِجابِيَّةُ البَولِيَّةُ التَّناسُلِيَّةُ السُّفْلِيَّة)

ischiorectal fascia (fascia diaphragmatis pelvis inferior) اللِّفافَةُ الإِسْكِيَّةُ المُسْتَقيمِيَّة (اللِّفافَةُ الحِجابِيَّةُ الحَوضِيَّةُ السُّفْلِيَّة)

lumbodorsal fascia اللِّفافَةُ القَطَنِيَّةُ الظَّهْرِيَّة

masseteric fascia لِفافَةُ الماضِغَة

middle perineal fascia (fascia diaphragmatis urogenitalis superior) اللِّفافَةُ العِجانِيَّةُ المُتَوَسِّطَة (اللِّفافَةُ الحِجابِيَّةُ البَولِيَّةُ التَّناسُلِيَّةُ العُلْوِيَّة)

nuchal fascia اللِّفافَةُ القَفَوِيَّة

obturator fascia اللِّفافَةُ المُسِدَّة

orbital fasciae اللِّفافاتُ الحَجاجِيَّة

palmar fascia (aponeurosis palmaris) اللِّفافَةُ الرَّاحِيَّة (السِّفاقُ الرَّاحِيّ)

palpebral fascia (septum orbitale) اللِّفافَةُ الجَفْنِيَّة (الحاجِزُ الحَجاجِيّ)

parietal pelvic fascia, parietal fascia of pelvis (fascia pelvis parietalis) اللِّفافَةُ الجِدارِيَّةُ للحَوْض

parotid fascia اللِّفافَةُ النَّكَفِيَّة

pectineal fascia اللِّفافَةُ العانِيَّة

pectoral fascia اللِّفافَةُ الصَّدْرِيَّة

pelvic fascia اللِّفافَةُ الحَوضِيَّة

pelviprostatic fascia (fascia prostatae) اللِّفافَةُ الحَوضِيَّةُ البروسْتاتِيَّة (اللِّفافَةُ البروسْتاتِيَّة)

pharyngobasilar fascia اللِّفافَةُ البُلْعومِيَّةُ القاعِدِيَّة

phrenicopleural fascia اللِّفافَةُ الحِجابِيَّةُ الجَنْبِيَّة

plantar fascia (aponeurosis plantaris) اللِّفافَةُ الأَخْمَصِيَّة (السِّفاقُ الأَخْمَصِيّ)

posterior longitudinal fascia اللِّفافَةُ الطُّولانِيَّةُ الخَلْفِيَّة

reflexum) اللِّفافَةُ المُثَلَّثَةُ البَطْنِيَّة (الرِّباطُ الأُرْبِيُّ المُنْعَكِس)
triangular fascia of Macalister (musculus pyramidalis) اللِّفافَةُ المُثَلَّثَةُ لماك اليستر (العَضَلَةُ الهَرَمِيَّة)
triangular fascia of Quain (ligamentum inguinale reflexum) اللِّفافَةُ المُثَلَّثَةُ لكوين (الرِّباطُ الأُرْبِيُّ المُنْعَكِس)
Tyrrell's fascia (septum rectovesicale) لِفافَةُ تيريل (الحاجِزُ المُسْتَقيمِيُّ المَثانِيّ)
visceral fascia of pelvis اللِّفافَةُ الحَشَوِيّة للحَوْض
volar fascia (aponeurosis palmaris) اللِّفافَةُ الرَّاحِيَّة (السِّفاقُ الرَّاحِيّ)

**fascial** لِفافِيّ
fascial sheath of prostate الغِمْدُ اللِّفافِيُّ للبرُوسْتاتَة

**fascicular** حُزْمِيّ
fascicular zone مِنْطَقَةٌ حُزْمِيَّة

**fasciculated** مُحَزَّم

**fasciculi TA** [sing: fasculus] حُزَم [ف: حُزْمَة]
fasciculi longitudinales ligamenti cruciformis atlantis TA الحُزَمُ الطُّولانِيَّةُ للرِّباطِ الصَّليبِيِّ الشَّكْل للفَهْقَة
fasciculi longitudinales pontis TA الحُزَمُ الطُّولانِيَّةُ للجِسْر
fasciculi proprii TA الحُزَمُ المَخْصوصَة
fasciculi proprii dorsales medullae spinalis TA الحُزَمُ المَخْصوصَةُ النُّخاعِيَّةُ الظَّهْرانِيَّة
fasciculi proprii laterales الحُزَمُ المَخْصوصَةُ الوَحْشِيَّة
fasciculi proprii medullae spinalis الحُزَمُ المَخْصوصَةُ النُّخاعِيَّة
fasciculi proprii posteriores medullae spinalis TA الحُزَمُ المَخْصوصَةُ النُّخاعِيَّةُ الخَلْفِيَّة
fasciculi proprii ventrales medullae spinalis TA الحُزَمُ المَخْصوصَةُ النُّخاعِيَّةُ البَطْنانِيَّة
fasciculi pyramidales medullae oblongatae (fibrae pyramidales medullae oblongatae) الحُزَمُ الهَرَمِيَّةُ للبَصَلَة (الأَلْيافُ الهَرَمِيَّةُ لِلبَصَلَة)
fasciculi transversi aponeurosis palmaris TA الحُزَمُ المُسْتَعْرِضَةُ للسِّفاقِ الرَّاحِيّ

prevertebral fascia (lamina prevertebralis) اللِّفافَةُ أَمامَ الفِقْرِيَّة (الصَّفيحَةُ أَمامَ الفِقْرِيَّة)
proper fascia of neck اللِّفافَةُ المَخْصوصَةُ للرَّقَبَة
rectal fascia (fascia diaphragmatis pelvis superior) اللِّفافَةُ المُسْتَقيمِيَّة (اللِّفافَةُ الحِجابِيَّةُ العُلْوِيَّةُ لِلحَوض)
rectoabdominal fascia (vagina musculi recti abdominis) لِفافَةُ العَضَلَةِ المُسْتَقيمَةِ البَطْنِيَّةُ (غِمْدُ العَضَلَةِ المُسْتَقيمَةِ البَطْنِيَّة)
rectovesical fascia (fascia diaphragmatis pelvis superior) اللِّفافَةُ المَسْتَقيمِيَّةُ المَثانِيّة (اللِّفافَةُ الحِجابِيَّةُ العُلْوِيَّةُ لِلحَوض)
Richet's fascia لِفافَةُ ريشيه (في الوَريدِ السُّرِّيّ)
scalene fascia (membrana suprapleuralis) اللِّفافَةُ الأَخْمَعِيَّة (الغِشاءُ فَوقَ الجَنْبَة)
Scarpa's fascia لِفافَةُ سكاربا (الطبقة العميقة من اللفافة تحت جلد البطن)
semilunar fascia (aponeurosis musculi bicipitis brachii) اللِّفافَةُ الهِلالِيَّة (سِفاقُ العَضَلَةِ ذاتِ الرَّأْسَينِ العَضُدِيَّة)
Sibson's fascia (membrana suprapleuralis) لِفافَةُ سيبسون (الغِشاءُ فَوقَ الجَنْبَة)
subperitoneal fascia اللِّفافَةُ تَحْتَ الصِّفاق
superficial fascia (1. fascia superficialis 2. tela subcutanea) 1. اللِّفافَةُ السَّطْحِيَّةُ 2. النَّسيجَةُ تَحْتَ الجِلْد
superficial fascia of perineum اللِّفافَةُ العِجانِيَّةُ السَّطْحِيَّة
superficial perineal fascia اللِّفافَةُ العِجانِيَّةُ السَّطْحِيَّة
superior fascia of urogenital diaphragm اللِّفافَةُ الحِجابِيَّةُ البَوْلِيَّةُ التَّناسُلِيَّةُ العُلْوِيَّة
temporal fasciae اللِّفافَتانِ الصُّدْغِيَّتان
thoracic fascia اللِّفافَةُ الصَّدْرِيَّة
thoracolumbar fascia اللِّفافَةُ الصَّدْرِيَّةُ القَطَنِيَّة
thyrolaryngeal fascia اللِّفافَةُ الدَّرَقِيَّةُ الحَنْجَرِيَّة
transverse fascia اللِّفافَةُ المُسْتَعْرِضَة
triangular fascia of abdomen (ligamentum inguinale

fasciculi transversi aponeurosis plantaris TA
الحُزَمُ المُسْتَعْرِضَةُ للسِّفاقِ الأَخْمَصِيّ

**fasciculus TA** [pl. fasciculi] **حُزْمَةٌ** [ج: حُزَم]

fasciculus aberrans of Monakow (tractus rubrospinalis) حُزْمَةُ موناكوف الزَّائِغَة (السَّبيلُ الحَمْراوِيُّ النُّخاعِيّ)

fasciculus acusticus (striae medullares ventriculi quarti) الحُزْمَةُ السَّمْعِيَّة (السُّطورُ البَصَلِيَّةُ لِلبَطْنِ الرَّابِع)

fasciculus anterior proprius (Flechsigi) الحُزْمَةُ المَخْصوصَةُ الأَمامِيَّة (لفليشزيغ)

fasciculus anterolateralis superficialis (Gowersi) الحُزْمَةُ الأَمامِيَّةُ الوَحْشِيَّةُ السَّطْحِيَّةُ لغاورسي

fasciculus atrioventricularis TA الحُزْمَةُ الأُذَينِيَّةُ البُطَينِيَّة

fasciculus cerebellospinalis (tractus spinocerebellaris posterior) الحُزْمَةُ المُخَيخِيَّةُ النُّخاعِيَّة (السَّبيلُ النُّخاعِيُّ المُخَيخِيُّ الخَلْفِيّ)

fasciculus cerebrospinalis anterior (tractus pyramidalis anterior) الحُزْمَةُ المُخِّيَّةُ النُّخاعِيَّةُ الأَمامِيَّة (السَّبيلُ الهَرَمِيُّ الأَمامِيّ)

fasciculus cerebrospinalis lateralis (tractus pyramidalis lateralis) الحُزْمَةُ المُخِّيَّةُ النُّخاعِيَّةُ الوَحْشِيَّة (السَّبيلُ الهَرَمِيُّ الوَحْشِيّ)

fasciculus cuneatus medullae oblongatae TA
الحُزْمَةُ الإِسْفينِيَّةُ للبَصَلَةِ

fasciculus cuneatus medullae spinalis TA الحُزْمَةُ الإِسْفينِيَّةُ للنُّخاع

fasciculus dorsolateralis (tractus dorsolateralis)
الحُزْمَةُ الظَّهْرانِيَّةُ الوَحْشِيَّة (السَّبيلُ الظَّهْرانِيُّ الوَحْشِيّ)

fasciculus exilis الحُزْمَةُ المُباعِدَة (في الساق)

fasciculus gracilis (Golli) الحُزْمَةُ الرَّشيقَةُ (النَّاحِلَةُ) لغُول (الحُزْمَةُ (النَّاحِلَةُ) الرَّشيقَةُ النُّخاعِيَّة)

fasciculus gracilis medullae oblongatae TA الحُزْمَةُ الرَّشيقَةُ (النَّاحِلَةُ) البَصَلِيَّة

fasciculus gracilis medullae spinalis TA الحُزْمَةُ الرَّشيقَةُ (النَّاحِلَةُ) النُّخاعِيَّة

fasciculus interfascicularis TA الحُزْمَةُ بَينَ الحُزْمَتَين

fasciculus lateralis plexus brachialis TA الحُزْمَةُ الوَحْشِيَّةُ للضَّفيرَةِ العَضُدِيَّة

fasciculus lateralis proprius (Flechsigi) الحُزْمَةُ الوَحْشِيَّةُ المَخْصوصَة (لفليشزيغ)

fasciculus lenticularis الحُزْمَةُ العَدَسِيَّة

fasciculus longitudinalis dorsalis inferior TA
الحُزْمَةُ الطُّولانِيَّةُ الظَّهْرانِيَّةُ السُّفْلِيَّةُ (لِلمُخّ)

fasciculus longitudinalis dorsalis TA الحُزْمَةُ الطُّولانِيَّةُ الظَّهْرانِيَّة

fasciculus longitudinalis medialis medullae oblongatae الحُزْمَةُ الطُّولانِيَّةُ الإِنْسِيَّةُ للبَصَلَة

fasciculus longitudinalis medialis TA الحُزْمَةُ الطُّولانِيَّةُ الإِنْسِيَّة

fasciculus longitudinalis medialis pontis الحُزْمَةُ الطُّولانِيَّةُ الإِنْسِيَّةُ للجِسْر

fasciculus longitudinalis superior cerebri TA
الحُزْمَةُ الطُّولانِيَّةُ العُلْوِيَّةُ للمُخّ

fasciculus mamillotegmentalis TA الحُزْمَةُ الحَلَمِيَّةُ السَّقيفِيَّة

fasciculus mamillothalamicus TA الحُزْمَةُ الحَلَمِيَّةُ المِهادِيَّة

fasciculus medialis plexus brachialis TA الحُزْمَةُ الإِنْسِيَّةُ للضَّفيرَةِ العَضُدِيَّة

fasciculus occipitofrontalis inferior الحُزْمَةُ القَذالِيَّةُ الجَبْهِيَّةُ السُّفْلِيَّة

fasciculus of Foville (tractus spinocerebellaris posterior) حُزْمَةُ فوفيل (السَّبيلُ النُّخاعِيُّ المُخَيخِيُّ الخَلْفِيّ)

fasciculus of Gowers (tractus spinocerebellaris anterior) حُزْمَةُ غاور (السَّبيلُ النُّخاعِيُّ المُخَيخِيُّ الأَمامِيّ)

fasciculus of Rolando (funiculus of Rolando) حُزْمَةُ رولاندو (حَبْلَةُ رولاندو)

fasciculus of Turck (tractus pyramidalis anterior)
حُزْمَةُ تورك (السَّبيلُ الهَرَمِيُّ الأَمامِيّ)

fasciculus olivocochlear (tactus olivocochlearis)
الحُزْمَةُ الزَّيتونِيَّةُ القَوقَعِيَّة (السَّبيلُ الزَّيتونِيُّ القَوقَعِيّ)

fasciculus parieto-occipitopontinus TA الحُزْمَةُ الجِدارِيَّةُ القَذالِيَّةُ الجِسْرِيَّة

fasciculus posterior plexus brachialis TA الحُزْمَةُ الخَلْفِيَّةُ للضَّفيرَةِ العَضُدِيَّة

fasciculus prosencephalicus medialis الحُزْمَةُ الإِنْسِيَّةُ للدِّمَاغِ المُقَدَّم

fasciculus pyramidalis anterior (anterior pyramidal tract) الحُزْمَةُ الهَرَمِيَّةُ الأَمامِيَّة (السَّبيلُ الهَرَمِيُّ الأَمامِيّ)

fasciculus pyramidalis lateralis (lateral pyramidal tract) الحُزْمَةُ الهَرَمِيَّةُ الوَحْشِيَّة (السَّبيلُ الهَرَمِيُّ الوَحْشِيّ)

fasciculus pyramidalis medullae oblongatae TA الحُزْمَةُ الهَرَمِيَّةُ البَصَلِيَّة

fasciculus retroflexus TA الحُزْمَةُ خَلْفَ المُثْنِيَة

fasciculus rotundus (tractus solitarius medullae oblongatae) السَّبيلُ المُنْفَرِدُ البَصَلِيّ

fasciculus subthalamicus TA الحُزْمَةُ تَحْتَ المِهادِيَّة

fasciculus sulcomarginalis الحُزْمَةُ التَّلَمِيَّةُ الهامِشِيَّة

fasciculus telencephalic medialis الحُزْمَةُ الإِنْسِيَّةُ للدِّماغِ الانْتِهائِيّ

fasciculus thalamicus الحُزْمَةُ المِهادِيَّة

fasciculus thalamomamillaris (Vicq d'Azyri) الحُزْمَةُ الحَلَمِيَّةُ المِهادِيَّة (لفيك دازير)

fasciculus triangularis TA الحُزْمَةُ المُثَلَّثَة

fasciculus uncinatus TA الحُزْمَةُ الشِّصِّيَّة

**fasciola** [pl. fasciolae] **شَرِيطَة** [ج: شَرائِط]

fasciola cinerea (gyrus fasciolaris) الشَّرِيطَةُ السِّنْجابِيَّة (التَّلْفيفُ الشَّرِيطِيّ)

fasciola cinerea cinguli (gyrus fasciolaris) الشَّرِيطَةُ السِّنْجابِيَّةُ الحِزامِيَّة (التَّلْفيفُ الشَّرِيطِيّ)

fasciola dentato (gyrus dentatus) الشَّرِيطَةُ المُسَنَّنَة (التَّلْفيفُ المُسَنَّن)

**fasciolae** [sing. fasciola] **شَرائِط** [ف: شَرِيط وشَرِيطَة]

**fasciolar** **شَرِيطِيّ**

**fascioscapulohumeral** **لِفافِيٌّ كَتِفِيٌّ عَضُدِيّ**

**fastigatum** **مُؤَنَّف**

**fastigial** **النَّواةُ الأَوْجِيَّة**

fastigial nucleus أَوْجِيّ

**fastigioreticular tract** **السَّبيلُ الأَوْجِيُّ الشَّبَكِيّ**

**fastigiovestibular tract** **السَّبيلُ الأَوْجِيُّ الدِّهْليزِيّ**

**fat** **دُهْن**

fat pad الوِسادَةُ الدُّهْنِيَّة (تَحْتَ الرَّضَفَة)

**fatty** **دُهْنِيّ**

fatty ball of Bichat (corpus adiposum buccae TA) كُرَةُ الشِّدْقِ الدُّهْنِيَّةُ لِبيشا (الجِسْمُ الشِّدْقِيُّ الشَّحْمِيّ)

fatty capsule of kidney مِحْفَظَةُ الكُلْيَةِ الدُّهْنِيَّة

**fauces TA** **الحَلْق**

**faucial** **حَلْقِيّ**

faucial cavity جَوفُ الحَلْق

faucial pillar عِمَادُ الحَلْقِ

faucial tonsil لَوزَةٌ حَلْقِيَّة

**faveolar** **نُقَيْرِيّ**

**faveolate** **مُنَخْرَب**

**faveoli** **نُقَيرات**

**faveolus** (foveola) **سِنْخ؛ نُقَيرَة**

**faviform** **مُنَخْرَب**

**feather** **رِيشَة**

feather edge طَرَفٌ مُسْتَدِق

**feature** **قَسَمَة؛ مَلْمَح** [ج: قَسَمات؛ مَلامِح]

**feeding** **إِطعام**

feeding center مَرْكَزُ الإِطْعام

**feet** [sing. foot] **أَقْدام** [ف: قَدَم]

**Feiss' line** **خَطُّ فايس**

**Fem. intern.** (femoribus internus) مختصر في **الجِهَةِ الغائِرَة للفَخِذ**

**female** **أُنْثَى**

female gonad الغُدَّةُ التَّناسُلِيَّةُ الأُنْثَوِيَّة (المَبيض)

female pudendum فَرْجُ المَرْأَة

female sheath (vagina) المَهْبِل

female urethral crest عُرْفُ الإِحْليلِ الأُنْثَوِي

**feminine** **أُنْثَوِيّ**

**femora** [sing. femur] **أَفْخاذ؛ فَخِذان** [ف: فَخِذ]

**femoral** **فَخِذِيّ**




**the femoral triangle المثلث الفخذي**

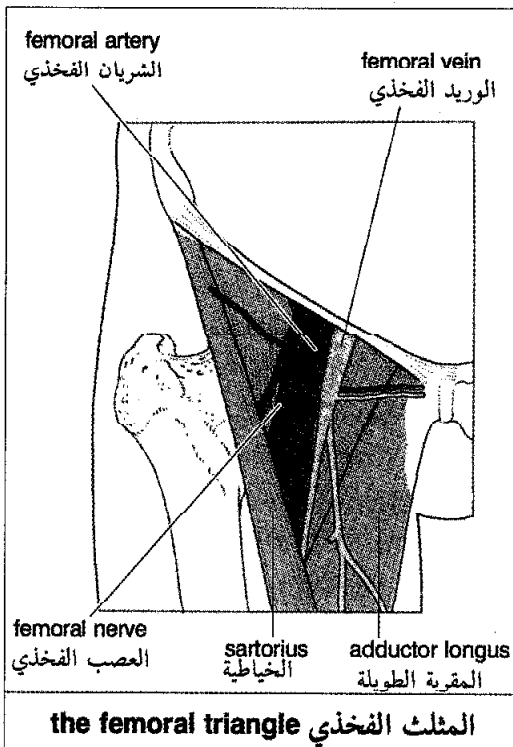

femoral aponeurosis (fascia lata femoris TA) السِّفاقُ الفَخِذِيّ (اللِّفافَةُ الفَخِذِيَّةُ العَريضَة)

femoral artery الشِّرْيانُ الفَخِذِيّ

femoral articulation (articulatio coxae TA) مَفْصِلُ الفَخِذ (مَفْصِلُ الوَرِك)

femoral bone (femur) الفَخِذِيّ؛ عَظْمُ الفَخِذ

femoral canal النَّفَقُ الفَخِذِيّ

femoral crest (linea aspera femoris) العُرْفُ الفَخِذِيّ (الخَطُّ الخَشِنُ لعَظْمِ الفَخْذ)

femoral fascia اللِّفافَةُ الفَخِذِيَّة

femoral fossa (anulus femoralis) الحُفْرَةُ الفَخِذِيَّة (الحَلَقَةُ الفَخِذِيَّة)

femoral fovea (annulus femoralis) النُّقْرَةُ الفَخِذِيَّة (الحَلَقَةُ الفَخِذِيَّة)

femoral muscle (musculus vastus intermedius) العَضَلَةُ الفَخِذِيَّة (العَضَلَةُ العَريضَةُ المُتَوَسِّطَة)

femoral nerve العَصَبُ الفَخِذِيّ

fovea النقرة
greater trochanter المدور الكبير
head رأس الفخذ
neck عنق الفخذ
intertrochanteric line الخط بين المدورين
lesser trochanter المَدْوَر الصغير
shaft جسم (جِذْل) الفخذ
adductor tubercle الحديبة المقربة
lateral epicondyle اللقيمة الوحشية
lateral condyle اللقمة الوحشية
medial condyle اللقمة الإنسية
anterior view منظر أمامي
head رأس الفخذ
quadrate tubercle الحديبة المربعة
neck عنق الفخذ
intertrochanteric crest العرف بين المدورين
spiral line الخط الحلزوني
gluteal tuberosity الأحدوبة الألوية
linea aspera الخط الخشن
medial supracondylar ridge الحرف فوق اللقمة الإنسية
lateral supracondylar ridge الحرف فوق اللقمة الوحشية
adductor tubercle الحديبة المقربة
popliteal surface السطح المأبضي
intercondylar notch الثلمة بين اللقمتين
medial epicondyle اللُّقَيْمَة الإنسية
posterior view منظر خلفي

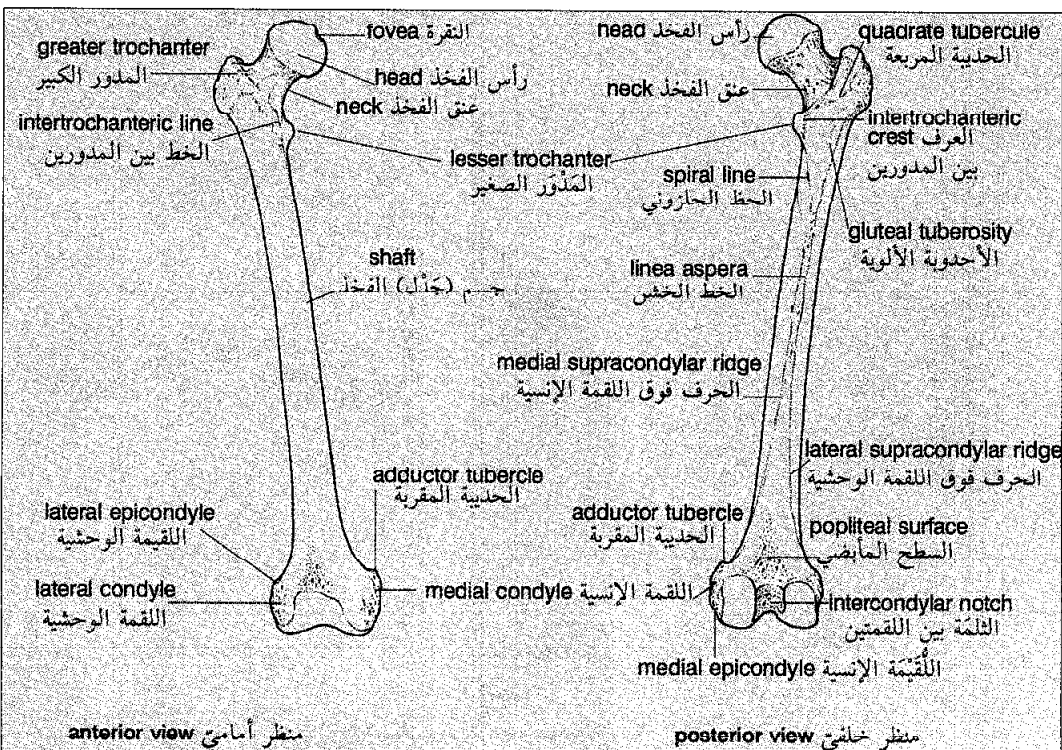

**the right femur عظمة الفخذ اليمنى**

femoral opening (hiatus tendineus) الفُتْحَةُ الفَخِذِيَّة (الفُرْجَةُ الوَتَرِيَّة)

femoral plexus (plexus femoralis TA) الضَّفيرَةُ الفَخِذِيَّة

femoral region النَّاحِيَةُ الفَخِذِيَّة

femoral ring الحَلَقَةُ الفَخِذِيَّة

femoral sheath الغِمْدُ الفَخِذِيُّ (غِمْدُ الأوعِيَةِ الفَخِذِيَّة)

femoral torsion angle زاوِيَةُ المَيَلانِ لِعَظْمِ الفَخِذ

femoral triangle, femoral trigone المُثَلَّثُ الفَخِذِيّ

femoral vein الوَرِيدُ الفَخِذِيّ

**femorohumeral index** **المَنْسَبُ الفَخِذِيُّ العَضُدِيّ**

**femoroiliac** **فَخِذِيٌّ حَرْقَفِيّ**

**femoropatellar joint** **المَفْصِلُ الفَخِذِيُّ الرَّضَفِيّ**

**femoropopliteal** **فَخِذِيٌّ مَأبِضِيّ**

femoropopliteal vein الوَرِيدُ الفَخِذِيُّ المَأبِضِيّ

**femorotibial** **فَخِذِيٌّ ظُنْبُوبِيّ**

femorotibial joint المَفْصِلُ الفَخِذِيُّ الظُّنْبُوبِيّ

**femur TA** [pl. femora] **عَظْمُ الفَخِذ؛ الفَخِذِيّ**

**fenestra** [pl. fenestrae] **نافِذَة** [ج: نَوافِذ]

fenestra choledocha نافِذَةُ قَناةِ الصَّفْراء

fenestra cochleae TA النافِذَةُ القَوقَعِيَّة

fenestra nov-ovalis نافِذَةٌ جَديدَةٌ بَيْضَوِيَّة (نافِذَةٌ دِهْليزِيَّةٌ اِصْطِناعِيَّة)

fenestra vestibuli TA النَّافِذَةُ الدِّهْليزِيَّة

**fenestrae** [sing. fenestra] **نافِذِيّ؛ نَوافِذ** [ف: نافِذَة]

**fenestrated** **مُنَوفَذ؛ مُثَقَّب**

fenestrated membrane غِشاءٌ مُنَوفَذ؛ غِشاءٌ مُثَقَّب

**Ferrein's canal** (rivus lacrimalis) **قَناةُ فِرّان** (التُّرْعَةُ الدَّمْعِيَّة)

**Ferrein's ligament** **رِباطُ فِرّان** (القسم السميك الخارجي من محفظة المفصل الصدغي الفكي)

**fertilization** **الإخْصاب**

**fetal** **جَنينِيّ**

fetal adnexa مُلْحَقاتُ الجَنين

fetal cartilage غُضْروفٌ جَنينِيّ

fetal electrocardiography تَخْطيطُ كَهْرَبِيَّةِ قَلْبِ الجَنين

fetal membrane غِشاءُ الجَنين

fetal mortality (stillbirth rate) مُعَدَّلُ وَفَياتِ الأَجِنَّة (مُعَدَّلُ الإمْلاص)




fertilization الإخْصاب

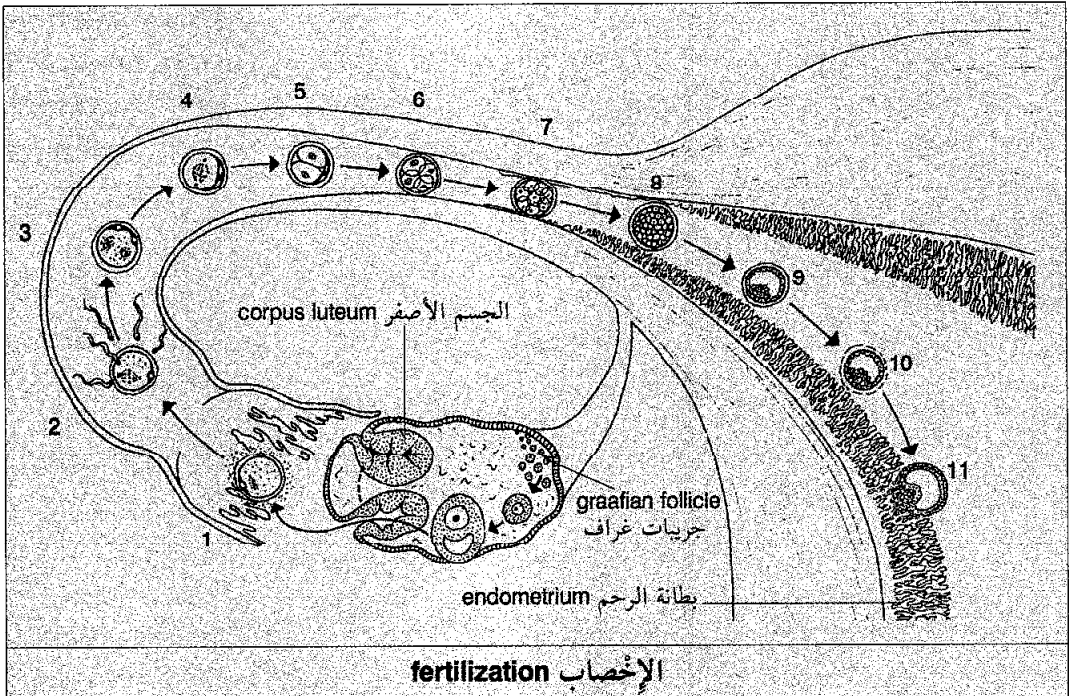

fetal triangle المُثَلَّثُ الجَنينيّ

**fetus** **جَنين**

**fibra TA** [pl. fibrae] **لِيْف** [ج: أَلْيَاف]

**fibrae TA** [sing. fibra] **أَلْياف** [ف: لِيْف]

fibrae annulares الأَلْيافُ الحَلَقِيَّة (في القدم واليد)

fibrae arcuatae cerebri TA الأَلْيافُ المُقَوَّسَةُ للمُخّ

fibrae arcuatae externae dorsales TA الأَلْيافُ المُقَوَّسَةُ الظَّاهِرَةُ الظَّهْرانِيَّة

fibrae arcuatae externae TA الأَلْيافُ المُقَوَّسَةُ الظَّاهِرَة

fibrae arcuatae externae ventrales TA الأَلْيافُ المُقَوَّسَةُ الظَّاهِرَةُ البَطْنانِيَّة

fibrae arcuatae internae TA الأَلْيافُ المُقَوَّسَةُ الغائِرَة

fibrae circulares musculi ciliaris TA الأَلْيافُ الدَّائِرِيَّةُ للعَضَلَةِ الهَدَبِيَّة

fibrae corticonucleares TA الأَلْيافُ القِشْرِيَّةُ النَّوَوِيَّة

fibrae corticopontinae TA الأَلْيافُ القِشْرِيَّةُ الجِسْرِيَّة

fibrae corticoreticulares TA الأَلْيافُ القِشْرِيَّةُ الشَّبَكِيَّة

fibrae corticospinales TA الأَلْيافُ القِشْرِيَّةُ النُّخاعِيَّة

fibrae intercrurales TA الأَلْيافُ بَيْنَ السُّوَيقات

fibrae lentis TA الأَلْيافُ العَدَسِيَّة

fibrae meridionales (Brueckei) الأَلْيافُ الخَطّ-طُولِيَّة (لبروك)



**fetal membranes أغشية الجنين**

fibrae meridionales musculi ciliaris TA الأَلْيافُ الخَطّ-طُولِيَّةُ للعَضَلَةِ الهَدَبِيَّة

fibrae obliquae gastricae TA, fibrae obliquae ventriculi TA الأَلْيافُ المائِلَةُ للمَعِدَة

fibrae periventriculares TA الأَلْيافُ المُحِيْطَةُ بالبُطَين

fibrae pontis profundae الأَلْيافُ الجِسْرِيَّةُ العَمِيقَة

fibrae pontis superficiales الأَلْيافُ الجِسْرِيَّةُ السَّطْحِيَّة

fibrae pontis transversae TA الأَلْيافُ الجِسْرِيَّةُ المُسْتَعْرِضَة

fibrae propriae (fibrae arcuatae cerebri) الأَلْيافُ المَخْصوصَة (الأَلْيافُ المُقَوَّسَةُ للمُخّ)

fibrae pyramidales medullae oblongatae الأَلْيافُ المُخِّيَّةُ البَصَلِيَّة

fibrae zonulares TA الأَلْيافُ النُّطَيقِيَّة (للعدسة)

**fibre** **لِيْف**

**fibriform** **لِيْفِيُّ الشَّكْل**

**fibril** **لُيَيف** [ج: لُيَيْفَات]

**fibrilla** [pl. fibrillae] **لُيَيف** [ج: لُيَيْفَات]

**fibrillae** [sing. fibrilla] **لُيَيفات** [ف: لُيَيْف]

**fibrillar, fibrillary** **لُيَيفِيّ**

fibrillary glia دِبْقٌ عَصَبِيٌّ لُيَيفِيّ

**fibrillated** **لُيَيفاتِيّ** (مُكَوَّن من لُيَيفات)

**fibrocartilagines** [sing. fibrocartilago] **غضاريفُ مُلَيَّفَة** [ف: غُضْرُوفٌ مُلَيَّف]

**fibrocartilaginous** متعلق **بالغُضْروفِ المُلَيَّف؛ لِيفِيٌّ غُضْروفِيّ**

fibrocartilaginous joint (symphysis) مَفْصِلٌ لِيفِيٌّ غُضْروفِيّ (ارْتِفاق)

fibrocartilaginous lip of acetabulum الشَّفَةُ اللِّيفِيَّةُ الغُضْروفِيَّةُ للحُقّ

fibrocartilaginous ring of tympanic membrane الحَلَقَةُ اللِّيفِيَّةُ الغُضْروفِيَّةُ للغِشاءِ الطَّبْلِيّ

**fibrocartilago** [pl. fibrocartilagines] **غُضْروفٌ مُلَيَّف** [ج: غضاريفُ مُلَيَّفة]

fibrocartilago basilaris (synchondrosis spheno-

occipitalis) الغُضْروفُ المُلَيَّفُ القاعِدِيّ (الالْتِحامُ الغُضْروفيُّ الوَتَدِيُّ القَذالِيّ)

fibrocartilago navicularis الغُضْروفُ المُلَيَّفُ الزَّورَقِيّ

**fibrocaseous** **لِيفِيٌّ جُبْنِيّ**

**fibroelastic** **لِيفِيٌّ مَارِن؛ لِيفِيٌّ مَرِن**

fibroelastic membrane of larynx الغِشاءُ اللِّيفِيُّ المَرِنُ للحَنْجَرَة

**fibromuscular** **لِيفِيٌّ عَضَلِيّ**

**fibromuscular junction** **مَوصِلٌ لِيفِيٌّ عَضَلِيّ**

**fibrous** **لِيفِيّ**

fibrous appendix of liver الزَّائِدَةُ اللِّيفِيَّةُ للكَبِد

fibrous arch of soleus muscle (arcus tendineus musculi solei TA) القَوسُ اللِّيفِيَّةُ للعَضَلَةِ النَّعْلِيَّة (قَوسُ وَتَرِ العَضَلَةِ النَّعْلِيَّة)

fibrous capsule مِحْفَظَةٌ لِيفِيَّة

fibrous capsule of corpora cavernosa of penis المِحْفَظَةُ اللِّيفِيَّةُ لِلجِسْمِ الكَهْفِيِّ للقَضِيب

fibrous capsule of graafian follicle المِحْفَظَةُ اللِّيفِيَّةُ لجُرَيبِ غراف

fibrous capsule of kidney المِحْفَظَةُ اللِّيفِيَّةُ للكُلْيَة

fibrous capsule of liver المِحْفَظَةُ اللِّيفِيَّةُ للكَبِد

fibrous capsule of spleen المِحْفَظَةُ اللِّيفِيَّةُ للطِّحال

fibrous capsule of testis المِحْفَظَةُ اللِّيفِيَّةُ للخُصْيَة

fibrous capsule of thyroid gland المِحْفَظَةُ اللِّيفِيَّةُ للدَّرَق

fibrous coat غِلاَلَةٌ لِيفِيَّة

fibrous coat of corpus cavernosum of penis الغِلاَلَةُ اللِّيفِيَّةُ لِلجِسْمِ الكَهْفِيِّ للقَضِيب

fibrous coat of eye الغِلاَلَةُ اللِّيفِيَّةُ للعَين

fibrous coat of ovary الغِلاَلَةُ اللِّيفِيَّةُ للمَبِيض

fibrous coat of testis الغِلاَلَةُ اللِّيفِيَّةُ للخُصْيَة

fibrous fasciculus of biceps muscle (aponeurosis musculi bicipitis brachii) الحُزْمَةُ اللِّيفِيَّةُ للعَضَلَةِ ذاتِ الرَّأْسَين (سِفاقُ العَضَلَةِ ذاتِ الرَّأْسَينِ العَضُدِيَّة)

fibrous joint (junctura fibrosa) مَفْصِلٌ لِيفِيّ (مَوصِلٌ لِيفِيّ)

fibrous layer of articular capsule الطَّبَقَةُ اللِّيفِيَّةُ لمِحْفَظَةِ المَفْصِل

fibrous membrane of articular capsule الغِشاءُ اللِّيفِيُّ لمِحْفَظَةِ المَفْصِل

fibrous ring of intervertebral disk الحَلَقَةُ اللِّيفِيَّةُ للقُرْصِ بَينَ الفِقْرَتَين

fibrous sheath of optic nerve الغِمْدُ اللِّيفِيُّ للعَصَبِ البَصَرِيّ

fibrous sheath of tendon الغِمْدُ اللِّيفِيُّ للوَتَر

fibrous tubercle دَرَنَةٌ مُتَلَيِّفَة

fibrous tunic of eyeball (tunica fibrosa bulbi) الغِلاَلَةُ اللِّيفِيَّةُ للمُقْلَة

fibrous tunic of liver (tunica fibrosa hepatis) الغِلاَلَةُ اللِّيفِيَّةُ للكَبِد

**fibula TA** **الشَّظِيَّة**

**fibular** **شَظَوِيّ**

fibular artery الشِّرْيانُ الشَّظَوِيّ

fibular bone عَظْمُ الشَّظِيَّة

fibular condyle of femur (condylus lateralis femoris) اللُّقْمَةُ الشَّظَوِيَّةُ للفَخِذ (لُقْمَةُ الفَخِذِ الوَحْشِيَّة)

fibular incisure of tibia الثُّلْمَةُ الشَّظَوِيَّةُ للظُّنْبوب

fibular notch الثُّلْمَةُ الشَّظَوِيَّة

**fibularis TA** **شَظَوِيّ**

**fibulocalcaneal** **شَظَوِيٌّ عَقِبِيّ**

**fidicinales** (musculi lumbricales manus) **عَضَلاَتُ اليَدِ الخَراطِينِيَّة**

**field** **ساحَة**

field H ساحَةُ H

field $H_2$ ساحَةُ $H_2$

field of consciousness ساحَةُ الوَعْي

**Fielding's membrane** (tapetum) **غِشاءُ فيلدينغ** (البِساط)

**fifth** **خامِس**

fifth nerve (nervus trigeminus) العَصَبُ الخامِس (العَصَبُ المُبْهَم)

fifth ventricle (cavitas septi pellucidi) البُطَينُ الخامِس

(جَوفُ الحاجِزِ الشَّفّاف)

**fila** [sing. filum], **filamenta** **خُيوط** [ف: خَيط]

fila anastomotica nervi acustici الخُيوطُ التَّفاغُرِيَّةُ للعَصَبِ السَّمْعِيّ

fila olfactoria (nervi olfactorii) الخُيوطُ الشَّمِّيَّة (الأعْصابُ الشَّمِّيَّة)

fila radicularia nervorum spinalium خُيوطُ جُذورِ الأعْصابِ النُّخاعِيَّة

**filaceous** **خَيطِيّ**

**filamenta** [sing. filamentum] **خُيوط** [ف: خَيْط]

**filamentous** **خَيطِيّ**

**filamentum** [pl. flamenta] **خَيط** [ج: خُيُوط]

**filar** **خَيطِيّ**

**filiform papillae** **الحُلَيماتُ الخَيطِيَّة**

**fillet** **خُبيبَة** (شريط طويل من الألياف العصبية)

**filtrum ventriculi** **النَّثْرَةُ البُطَينِيَّة** (وهدة في الجدار الوحشي لدهليز الحنجرة)

**filum TA** [pl. fila], **filamentum** **خَيط** [ج: خيوط]

filum terminale TA الخَيطُ الانْتِهائِيّ

filum durae matris spinalis TA, filum of spinal dura mater خَيطُ جافِيَةِ النُّخاع

filum terminale durale TA الخَيطُ الانْتِهائِيُّ الجافَوِيّ

filum terminale externum TA الخَيطُ الانْتِهائِيُّ الظّاهِر

filum terminale internum TA الخَيطُ الانْتِهائِيُّ الغائِر

**fimbria TA** **خَمَل**

fimbria hippocampi TA خَمَلُ الحُصَين

fimbria ovarica TA الخَمَلُ المَبيضِيّ

fimbria of tongue خَمَلُ اللِّسان

fimbria of uterine tube, fimbria tubae uterinae TA خَمَلُ البوق

**fimbrial** **خَمَلِيّ**

**fimbriated** **مُخَمَّل**

fimbriated crest (plica fimbriata) العُرْفُ المُخَمَّلِيّ (الثَّنِيَّةُ المُخَمَّلَة) (في اللِّسان)

fimbriated extremity of fallopian tube النِّهايَةُ الخَمَلِيَّةُ للبُوق

fimbriated fold الطَّيَّةُ المُخْمَلَة (للجام اللسان)

**fimbriation** **تَخَمُّل**

**fimbriatum** **مُخَمَّل**

**fimbriodentate** **خَمَلِيٌّ مُسَنَّنِيّ** (متعلق بالخمل والنواة المسننة في الدماغ)

**final** **نِهائِيّ**

final common pathway السَّبيلُ المُشْتَرَكُ النِّهائِيّ

**fine structure** **بِنْيَةٌ دَقِيقَة**

**finger** **إِصْبَع** [ج: أَصابِع]

finger nails أَظْفارُ الأَصابِع

**Finochietto's stirrup** **رِكابُ فينوكيتو** (مُمَدَّةٌ للساق في تجبير كسور الساق)

**first** **أَوَّل**

first carpal bone (os trapezium) العَظْمُ الرُّسْغِيُّ الأَوَّل (العَظْمُ المُرَبَّعِيّ)

first cuneiform bone (os cuneiform mediale) العَظْمُ الإِسْفينِيُّ الأَوَّل (العَظْمُ الإِسْفينِيُّ الإِنْسِيّ)

first finger الإِبْهام

first head of triceps brachii muscle ( caput longum musculi tricipitis brachii) الرَّأْسُ الأَوَّلُ للعَضَلَةِ الثُّلاثِيَّةِ الرُّؤوسِ العَضُدِيَّة (الرَّأْسُ الطَّويلُ لِلعَضَلَةِ الثُّلاثِيَّةِ الرُّؤوسِ العَضُدِيَّة)

first head of triceps extensor cubiti muscle (caput longum musculi tricipitis brachii) الرَّأْسُ الأَوَّلُ للعَضَلَةِ الثُّلاثِيَّةِ الرُّؤوسِ الباسِطَةِ للمِرْفَق (الرَّأْسُ الطَّويلُ لِلعَضَلَةِ الثُّلاثِيَّةِ الرُّؤوسِ العَضُدِيَّة)

first incisor القاطِعَةُ الأُولَى (الثَّنِيَّة) [ج: الثَّنايا]

first nerve (nervus olfactorius) العَصَبُ الأَوَّل (العَصَبُ الشَّمِّيّ)

first premolar الضَّاحِكَةُ الأولَى

first tarsal bone (os cuneiform mediale) العَظْمُ الكاحِلِيُّ الأَوَّل (العَظْمُ الإِسْفينِيُّ الإِنْسِيّ)

first ventricle of cerebrum (ventriculus lateralis cerebri) البُطَينُ المُخِّيُّ الأَوَّل (البُطَينُ المُخِّيُّ الجانِبِيّ)

**fissula** **فُلَيح**

fissula ante fenestram فُلَيجٌ أمامَ النَّافِذَة

**fissura TA** [fissurae], **fissure** **شَقّ** [ج: شُقوق]

fissura antitragohelicina TA الشَّقُّ المَرْزِيُّ الحِتارِيّ (في الأذن الظاهرة)

fissura calcarina (sulcus calcarinus) الشَّقُّ المِهْمازِيّ (التَّلَمُ المِهْمازِيّ)

fissura cerebri lateralis (Sylvii) شَقُّ سلفيوس الوَحْشِيُّ للمُخّ (التَّلَمُ الوَحشِيُّ المُخّي)

fissura collateralis (sulcus collateralis) الشَّقُّ الرَّادِف (التَّلَمُ الرَّادِف)

fissura hippocampi (sulcus hippocampi) الشَّقُّ الحُصَينِيّ (التَّلَمُ الحُصَينيّ)

fissura horizontalis cerebelli TA الشَّقُّ الأُفُقِيُّ المُخَيْخِيّ

fissura horizontalis pulmonis dextri TA الشَّقُّ الأُفُقِيُّ للرِّئَةِ اليُمْنَى

fissura ligamenti teretis TA شَقُّ الرِّباطِ المُدَوَّر (في الكبد)

fissura ligamenti venosi TA شَقُّ الرِّباطِ الوَرِيدِيّ

fissura longitudinalis cerebralis TA الشَّقُّ الطُّولانِيُّ للمُخّ

fissura mediana posterior medullae oblongatae الشَّقُّ النَّاصِفُ الخَلْفِيُّ للبَصَلَة

fissura obliqua pulmonis TA الشَّقُّ المائِلُ للرِّئَة

fissura orbitalis inferior TA الشَّقُّ السُّفْلِيُّ للحَجاج

fissura orbitalis superior TA الشَّقُّ العُلْوِيُّ للحَجاج

fissura parieto-occipitalis (sulcus parieto-occipitalis TA) الشَّقُّ الجِدارِيُّ القَذالِيّ (التَّلَمُ الجِدارِيُّ القَذالِيّ)

fissura petro-occipitalis TA الشَّقُّ الصَّخْرِيُّ القَذالِيّ

fissura petrosquamosa TA الشَّقُّ الصَّخْرِيُّ الصَّدَفِيّ

fissura petrotympanica TA الشَّقُّ الصَّخْرِيُّ الطَّبْلِيّ

fissura posterolateralis cerebelli TA الشَّقُّ الخَلْفِيُّ الوَحْشِيُّ للمُخَيخ

fissura prima cerebelli TA الشَّقُّ المُخَيخِيُّ الأَوَّل

fissura pterygoidea الشَّقُّ الجَناحِيّ

fissura pterygomaxillaris TA الشَّقُّ الجَناحِيُّ للفَكّ

العُلْوِيّ

fissura secunda cerebelli TA الشَّقُّ المُخَيخِيُّ الثَّانِي

fissura spheno-occipitalis الشَّقُّ الوَتَدِيُّ القَذالِيّ

fissura sphenopetrosa TA الشَّقُّ الوَتَدِيُّ الصَّخْرِيّ

fissura transversa cerebralis TA الشَّقُّ المُسْتَعْرِضُ للمُخّ

fissura tympanomastoidea TA الشَّقُّ الطَّبْلِيُّ الخُشَّائِيّ

fissura tympanosquamosa TA الشَّقُّ الطَّبْلِيُّ الصَّدَفِيّ

**fissurae** [sing. fissura] **شُقوق** [ف: شق]

fissurae cerebelli TA الشُّقُوقُ المُخَيخِيَّة

**fissural** **شَقِّيّ**

**fissuration** **تَشَقُّق**

**fissure, fissura** **شَقّ**

fissure for ligamentum teres شَقُّ الرِّباطِ المُدَوَّر (للكبد)

fissure for ligamentum venosum شَقُّ الرِّباطِ الوَرِيدِيّ

fissure of aqueduct of vestibule (apertura externa aqueductus vestibuli) شَقُّ المَسالِ الدِّهْليزِيّ (الفُتْحَةُ الظَّاهِرَةُ لِلمَسالِ الدِّهْليزِيّ)

fissure of Bichat (fissura transversa cerebri) شَقُّ بيشا (الشَّقُّ المُسْتَعْرِضُ المُخِّيّ)

fissure of ductus venosus (fossa ductus venosi) شَقُّ القَناةِ الوَرِيدِيَّة (حُفْرَةُ القَناةِ الوَريدِيَّة)

fissure of glottis (rima glottidis) شَقُّ المِزْمار (مَشَقُّ المِزْمار)

fissure of hippocampus (sulcus hippocampi) شَقُّ الحُصَين (تَلَمُ الحُصَين)

fissure of Monro (sulcus hypothalamicus) شَقُّ مونْرو (التَّلَمُ الوِطائِيّ)

fissure of palpebrae (rima palpebrarum) الشَّقُّ الجَفْنِيّ (مَشَقُّ الجَفْن)

fissure of pudendum (rima pudendi) الشَّقُّ الفَرْجِيّ (مَشَقُّ الفَرْج)

fissure of Rolando (sulcus centralis cerebri) شَقُّ رولانْدو (التَّلَمُ المَرْكَزِيُّ لِلمُخّ)

fissure of round ligament شَقُّ الرِّباطِ المُدَوَّر (في الكبد)
fissure of Sylvius (sulcus lateralis cerebri) شَقُّ سيلفيوس (التَّلَمُ الوَحْشِيُّ لِلمُخّ)
fissure of the venous ligament (fossa ductus venosi) شَقُّ الرِّباطِ الوَريديّ (حُفْرَةُ القَناةِ الوَريديَّة)
fissure of the vestibule (rima vestibuli) شَقُّ الدِّهْليز (مَشَقُّ الدِّهْليز)

**fistula** [pl. fistulae] **ناسور** [ج: نَواسير]

**fistulae** [sing. fistula] **نَواسير** [ف: ناسور]

**fixation** **تَثْبيت**
fixation plane مُسْتَوَى التَّثْبيت

**fixator** **مُثَبِّتَة**
fixator muscle عَضَلَةٌ مُثَبِّتَة
fixator muscle of base of stapes العَضَلَةُ المُثَبِّتَةُ لِقاعِدَةِ العَظْمِ الرِّكابِيّ

**fixed** **ثابِت**
fixed joint مَفْصِلٌ ثابِت
fixed support دِعامٌ ثابِت

**flabby ridge** **حَرْفٌ مُتَرَهِّل**

**flaccid membrane** **غِشاءٌ رِخْو**

**flail** **سائِب**
flail joint مَفْصِلٌ سائِب
flail mitral valve صِمامٌ مِتْرالِيٌّ سائب

**flange** **شَفير**
flange splint جَبيرَةٌ شَفيرِيَّة (جَبيرَةٌ مُجَنَّحَة)

**flank** **الخاصِرَة**
flank bone (- os ilium) عَظْمُ الخاصِرَة (عَظْمُ الحَرْقَفَة)

**flat** **مُسَطَّح**
flat bone (os planum) عَظْمٌ مُسَطَّح
flat ridge حَرْفٌ مُسَطَّح
flat shape شَكْلٌ مُسَطَّح
flat surface سَطْحٌ مُسَطَّح
flat suture دَرْزٌ مُسَطَّح

**flaval** **أَصْفَر**
flaval ligament الرِّباطُ الأَصْفَر

**Flechsig 's tract** (tractus spinocerebellaris posterior) **سَبيلُ فليكسيغ** (السَّبيلُ النُّخاعِيُّ المُخَيخِيُّ الخَلْفِيّ)

**Flechsig's cuticulum** **جُلَيْدَةُ فليخْسيغ**

**fleection** **إِنْثِناء**

**fleece** **مَشْبوكَة**
fleece of Stilling مَشْبوكَةُ ستيلينغ

**Fleischmann's follicle** **جُرَيبُ فلايشمان** (في قاع الفم)

**flexion** **ثَنْيَة؛ ثَنْي**
flexion crease غَضَنُ الثَّنْيَة

**flexor** **مُثْنِيَة**
flexor canal (canalis carpi) نَفَقُ المُثْنِيَة (النَّفَقُ الرُّسْغِيّ)
flexor condyle of humerus (epicondylus medialis humeri) لُقْمَةُ العَضُدِ العَاطِفَة (لُقَيمَةُ العَضُدِ الإِنْسِيَّة)
flexor retinaculum (retinaculum flexorum manus TA) قَيدُ المُثْنِيات (قَيدُ مُثْنِياتِ اليَد)
flexor retinaculum of foot قَيدُ مُثْنِيَاتِ القَدَم
flexor retinaculum of hand قَيدُ مُثْنِيَاتِ اليَد
flexor surface السَّطْحُ المُثْني
flexor tunnel نَفَقُ العَضَلاتِ المُثْنِيَة

**flexura TA** [pl. flexurae], **flexure** **ثَنْيَة** [ج: ثَنْيَات]
flexura coli dextra TA الثَّنْيَةُ القَوْلُونِيَّةُ اليُمْنَى
flexura coli sinistra TA الثَّنْيَةُ القَوْلُونِيَّةُ اليُسْرَى




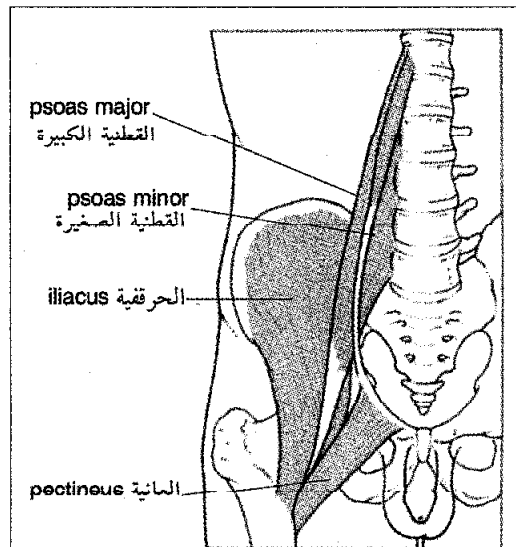

**the flexors of the hip مثنيات الورك**

flexura duodeni inferior TA الثَّنْيَةُ الاثْناعَشَرِيَّةُ السُّفْلِيَّة
flexura duodeni superior TA الثَّنْيَةُ الاثْناعَشَرِيَّةُ العُلْوِيَّة
flexura duodenojejunalis TA الثَّنْيَةُ الاثْناعَشَرِيَّةُ الصَّائِمِيَّة
flexura hepatica coli الثَّنْيَةُ الكَبِدِيَّةُ للقَوْلُوْن
flexura lienalis coli الثَّنْيَةُ الطِّحالِيَّةُ للقَوْلُوْن
flexura perinealis recti TA الثَّنْيَةُ العِجانِيَّةُ للمُسْتَقيم
flexura sacralis recti TA الثَّنْيَةُ العَجُزِيَّةُ للمُسْتَقيم
**flexurae** [sing. flexura] ثَنْيات [ف: ثَنْيَة]
**flexural** ثَنْيَوِيّ (متعلق بالثَّنْيَة)
**flexure** ثَنْيَة
flexure line خَطُّ الثَّنْيَة
**floating** عائِم
floating cartilage غُضْروفٌ عائِم
floating premaxilla عَظْمُ القَواطِعِ السَّائِب
floating villus زُغابَةٌ عائِمَة
**floccular** نُدْفِيّ
floccular fissure (fissura posterolateralis cerebelli) الشَّقُّ النُّدْفِيّ (الشَّقُّ الخَلْفِيُّ الوَحْشِيُّ المُخَيْخِيّ)
floccular lobule الفُصَيصُ النُّدْفِيّ
floccular process (flocculus) النَّاتِئُ النُّدْفِيّ (النُّدْفَة)
**flocculonodular lobe** الفَصُّ النُّدْفِيُّ العُقَيْدِيّ
**flocculus** [pl. flocculi] نُدْفَة [ج: نُدَف]
flocculus secondarii (paraflocculus) النُّدْفَةُ الثَّانَوِيَّة (النُّدَيفَة)
**floor** قاع
floor of oral cavity قاعُ جَوفِ الفَم
floor of the cavity قاعُ الحُفْرَة [أسنان]
floor of the mouth قاعُ الفَم
floor plate الصَّفيحَةُ القاعِيَّة (للأنبوب العصبي الجنيني)
**flow** جِرْيان
flow tract of the heart سَبيلُ الجِرْيانِ في القَلْب
**flugelplatte** (lamina alaris) الصَّفيحَةُ الجَناحِيَّة
**focal** بُؤْرِيّ
focal plane المُسْتَوَى البُؤْرِيّ

**focil, focile** مِبْرَم (أحَدُ عِظامِ السَّاعِدِ أو السَّاق)
**folia** [sing. folium] وُرَيقات؛ أوراق [ف: وَرَقَة]
folia cerebelli TA, folia of cerebellum الوَرَقاتُ المُخَيخِيَّة
**foliaceous** وَرَقِيّ
**folian process** (processus anterior mallei) ناتِئُ فوليوس (النَّاتِئُ الأمامِيُّ لِلمِطْرَقَة)
**foliate** وَرَقِيّ
foliate papillae الحُلَيماتُ الوَرَقِيَّة
**foliated** وَرَقِيّ
foliated papilla حُلَيمَةٌ وَرَقِيَّة
**folium TA** [pl. folia] وَرَقَة [ج: وَرَقات]
folium vermis TA وَرَقَةُ دودَةِ المُخَيخ
**Folius' muscle** (ligamentum mallei laterale) عَضَلَةُ فوليوس (الرِّباطُ الكَعْبِيُّ الوَحشِيّ)
**follicular** جُرَيبِيّ
follicular cyst كيسَةٌ جُرَيبِيَّة
**folliculi** [sing. folliculus] جُرَيبات [ف: جُرَيْب]
folliculi glandulae thyroideae TA جُرَيباتُ الغُدَّةِ الدَّرَقِيَّة
folliculi linguales TA الجُرَيباتُ اللِّسانِيَّة
folliculi lymphatici aggregati appendicis vermiformis TA الجُرَيباتُ اللِّمْفِيَّةُ المُتَكَدِّسَةُ للزَّائِدَةِ الدُّودِيَّة
folliculi lymphatici aggregati TA الجُرَيباتُ اللِّمْفِيَّةُ المُتَكَدِّسَة
folliculi lymphatici gastrici TA الجُرَيباتُ اللِّمْفِيَّةُ المَعِدِيَّة
folliculi lymphatici laryngei TA الجُرَيباتُ اللِّمْفِيَّةُ الحَنْجَرِيَّة
folliculi lymphatici lienales TA الجُرَيباتُ اللِّمْفِيَّةُ الطِّحالِيَّة
folliculi lymphatici recti TA الجُرَيباتُ اللِّمْفِيَّةُ المُسْتَقيمِيَّة
folliculi lymphatici solitarii intestini crassi TA الجُرَيباتُ اللِّمْفِيَّةُ الانْفِرادِيَّةُ في المِعى الغَليظ

folliculi lymphatici solitarii intestini tenuis TA الجُرَيباتُ اللِّمْفِيَّةُ الانْفِرادِيَّةُ في المِعَى الدَّقيق
folliculi lymphatici splenici TA الجُرَيباتُ اللِّمْفِيَّةُ الطِّحالِيَّة
folliculi oophori primarii الجُرَيباتُ المَبيضِيَّةُ الأوَّلِيَّة
folliculi oophori vesiculosi (Graafi) الجُرَيباتُ المَبيضِيَّةُ الحُوَيصِلِيَّة (جُرَيباتُ غراف)
folliculi ovarici primarii TA الجُرَيباتُ المَبيضِيَّةُ الأوَّلِيَّة
folliculi ovarici vesiculosi TA الجُرَيباتُ المَبيضِيَّةُ الحُوَيصِلِيَّة
**folliculoid** **شَبيهُ الجُرَيب؛ جُرَيْبانِيّ**
**folliculose** **جُرَيبِيُّ الشَّكْل؛ كَثيرُ الأَجْرِبَة**
**folliculus TA** [pl. folliculi] **جُرَيب** [ج: جُرَيْبات]
folliculus lymphaticus TA جُرَيبٌ لِمْفِيّ
folliculus pili TA جُريبُ الشَّعْرَة
**Foltz's valve** **صِمامُ فولتس** (في القناة الدمعية)
**fons pulsatilis** (anterior fontanel) **النَّمّاغَة** (اليافوخُ الأماميّ)
**fontanel, fontanelle** **يافوخ**
**fonticuli** [sing. fonticulus] **يَوافيخ** [ف: يافُوخ]
fonticuli cranii TA اليَوافيخُ القِحْفِيَّة
**fonticulus** [pl. fonticuli] **يافُوخ** [ج: يَوافخ]
fonticulus anterior TA اليافوخُ الأماميّ
fonticulus frontalis (major) اليافوخُ الأماميّ (الكبير)
fonticulus gutturis (fossa jugularis) يافوخُ الحَلْق (الحُفْرَةُ الوِداجِيَّة)
fonticulus mastoideus TA اليافوخُ الخُشّائِيّ
fonticulus posterior TA اليافوخُ الخَلْفِيّ
fonticulus sphenoidalis TA اليافوخُ الوَتَدِيّ
**foot** **قَدَم**
foot plate (basis stapedis) الصَّفيحَةُ القَدَمِيَّة (قاعِدَةُ الرِّكابِيّ)
**foramen TA** [pl. foramina] **ثُقْبَة** [ج: ثُقَب]
foramen apicis dentis TA ثُقْبَةُ قِمَّةِ السِّنّ
foramen caecum linguae TA ثُقْبَةُ اللِّسانِ العَوراء
foramen caecum medullae oblongatae الثُّقْبَةُ العَوراءُ للبَصَلَة
foramen caecum TA, foramen cecum ثُقْبَةٌ عَوراء
foramen caecum ossis frontalis ثُقْبَةُ العَظْمِ الجَبْهِيِّ العَوراء
foramen cecum linguae TA الثُّقْبَةُ العَوراء للِّسان
foramen cecum of frontal bone الثُّقْبَةُ العَوراءُ للعَظْمِ الجَبْهِيّ
foramen cecum of tongue الثُّقْبَةُ العَوراء للِّسان
foramen cecum ossis frontalis TA الثُّقْبَةُ العَوراءُ للعَظْمِ الجَبْهِيّ
foramen costotransversarium الثُّقْبَةُ الضِّلْعِيَّةُ المُسْتَعْرِضَة
foramen diaphragmatis (sellae) ثُقْبَةُ الحِجاب (السَّرْجِيّ)
foramen epiploicum TA الثُّقْبَةُ الثَّرْبِيَّة
foramen ethmoidale anterius الثُّقْبَةُ الغِرْبالِيَّةُ الأمامِيَّة
foramen ethmoidale posterius الثُّقْبَةُ الغِرْبالِيَّةُ الخَلْفِيَّة
foramen frontale TA الثُّقْبَةُ الجَبْهِيَّة
foramen incisivum TA الثُّقْبَةُ القاطِعِيَّة
foramen infraorbitale TA الثُّقْبَةُ تَحْتَ الحَجاج
foramen interventriculare TA (Monro) الثُّقْبَةُ بَينَ البُطَينات (ثُقْبَةُ مونرو)
foramen interventriculare TA الثُّقْبَةُ بَينَ البُطَينات
foramen intervertebrale TA الثُّقْبَةُ بَينَ الفِقْرات
foramen ischiadicum majus TA الثُّقْبَةُ الإسْكِيَّةُ الكَبيرَة
foramen ischiadicum minus TA الثُّقْبَةُ الإسْكِيَّةُ الصَّغيرَة
foramen jugulare TA الثُّقْبَةُ الوِداجِيَّة
foramen lacerum TA الثُّقْبَةُ المُمَزَّقَة
foramen lacerum anterus الثُّقْبَةُ المُمَزَّقَةُ الأمامِيَّة
foramen lacerum medium الثُّقْبَةُ المُمَزَّقَةُ الوُسْطَى
foramen lacerum posterius الثُّقْبَةُ المُمَزَّقَةُ الخَلْفِيَّة
foramen magnum TA الثُّقْبَةُ العُظْمَى
foramen mandibulae TA, foramen mandibulare

الثُّقْبَةُ الفَكِّيَّةُ السُّفْلِيَّة

foramen mastoideum TA الثُّقْبَةُ الخُشَّائِيَّة

foramen mentale TA الثُّقْبَةُ الذَّقْنِيَّة

foramen nutricium TA ثُقْبَةٌ مُغَذِّيَة (للعظم)

foramen obturatum TA الثُّقْبَةُ السِّدادِيَّة

foramen of Fallopio (hiatus canalis nervi petrosi majoris) ثُقْبَةُ فالوب (فُرْجَةُ نَفَقِ العَصَبِ الصَّخْرِيِّ الكَبير)

foramen of Key and Retzius (apertura lateralis ventriculi quarti) ثُقْبَةُ كي ورتزيوس (الفُتْحَةُ الوَحْشِيَّةُ لِلبُطَينِ الرابع)

foramen of Luschka (apertura lateralis ventriculi quarti) ثُقْبَةُ لوشكا (الفُتْحَةُ الوَحْشِيَّةُ لِلبُطَينِ الرابع)

foramen of Magendie (apertura mediana ventriculi quarti) ثُقْبَةُ ماجندي (الفُتْحَةُ الوَسَطِيَّةُ لِلبُطَينِ الرابع)

foramen of sacral canal (hiatus sacralis) ثُقْبَةُ القَناةِ العَجُزِيَّة (الفُرْجَةُ العَجُزِيَّة)

foramen of saphenous vein ثُقْبَةُ الوَرِيدِ الصَّافِن

foramen of Vesalius ثُقْبَةُ فيزاليوس (في الجناح الكبير للوتدي)

foramen omentale TA الثُّقْبَةُ الثَّرْبِيَّة

foramen opticum ossis sphenoidalis (canalis opticus) الثُّقْبَةُ البَصَرِيَّةُ للعَظْمِ الوَتَدِيِّ (نَفَقُ العَصَبِ البَصَرِيّ)

foramen ovale alae majoris TA الثُّقْبَةُ البَيْضَوِيَّةُ للجَناحِ الكَبير

foramen ovale basis cranii TA الثُّقْبَةُ البَيْضَوِيَّةُ لقاعِدَةِ القِحْف

foramen ovale cordis TA الثُّقْبَةُ البَيْضَوِيَّةُ القَلْبِيَّة

foramen palatinum majus TA الثُّقْبَةُ الحَنَكِيَّةُ الكَبيرَة

foramen parietale TA الثُّقْبَةُ الجِدارِيَّة

foramen processus transversi TA ثُقْبَةُ الناتِئِ المُسْتَعْرِض

foramen rotundum ossis sphenoidalis TA الثُّقْبَةُ المُدَوَّرَةُ للعَظْمِ الوَتَدِيّ

foramen singulare TA الثُّقْبَةُ المُفْرَدَة

foramen sphenopalatinum TA الثُّقْبَةُ الوَتَدِيَّةُ الحَنَكِيَّة

foramen spinosum TA الثُّقْبَةُ النُّخاعِيَّة

foramen stylomastoideum TA الثُّقْبَةُ الإِبَرِيَّةُ الخُشَّائِيَّة

foramen supraorbitale TA الثُّقْبَةُ فَوقَ الحَجاج

foramen supraorbitalis الثُّقْبَةُ فَوقَ الحَجاج

foramen thyroideum TA ثُقْبَةُ الغُضْرُوفِ الدَّرَقِيّ

foramen transversarium TA الثُّقْبَةُ المُسْتَعْرِضَة

foramen venae cavae TA ثُقْبَةُ الوَرِيدِ الأَجْوَف

foramen vertebrale TA الثُّقْبَةُ الفِقْرِيَّة

foramen zygomatico-orbitale TA الثُّقْبَةُ الوَجْنِيَّةُ الحَجاجِيَّة

foramen zygomaticofaciale TA الثُّقْبَةُ الوَجْنِيَّةُ الوَجْهِيَّة

foramen zygomaticotemporale TA الثُّقْبَةُ الوَجْنِيَّةُ الصُّدْغِيَّة

**foramina TA** [sing. foramen] **ثُقَب** [ف: ثُقْبَة]

foramina alveolaria maxillae TA الثُّقَبُ السِّنْخِيَّةُ للفَكِّ العُلْوِيّ

foramina ethmoidalia الثُّقَبُ الغِرْبالِيَّة

foramina intervertebralia ossis sacri TA الثُّقَبُ بَينَ الفِقْراتِ العَجُزِيَّة

foramina nasalia TA الثُّقَبُ الأَنْفِيَّة

foramina nervosa laminae spiralis الثُّقَبُ العَصَبِيَّةُ لحُوفِ الصَّفيحَةِ الحَلَزُونِيَّة

foramina nervosa limbus laminae spiralis TA الثُّقَبُ العَصَبِيَّةُ لحُوفِ الصَّفيحَةِ الحَلَزُونِيَّة

foramina of palatine tonsil ثُقَبُ اللَّوزَةِ الحَنَكِيَّة

foramina of smallest veins of heart ثُقَبُ أَصْغَرِ أَوردَةِ القَلْب

foramina palatina minora الثُّقَبُ الحَنَكِيَّةُ الصَّغيرَة

foramina papillaria renis TA الثُّقَبُ الحُلَيمِيَّةُ الكُلْوِيَّة

foramina sacralia anteriora TA الثُّقَبُ العَجُزِيَّةُ الأَمامِيَّة

foramina sacralia dorsalia TA الثُّقَبُ العَجُزِيَّةُ الظَّهْرانِيَّة

foramina sacralia pelvina TA الثُّقَبُ العَجُزِيَّةُ الحَوضِيَّة

foramina sacralia posteriora TA الثُّقَبُ العَجُزِيَّةُ الخَلْفِيَّة

foramina thebesii (foramina venarum minimarum cordis) ثُقَبُ ثيبيسيوس (ثُقَبُ أَصْغَرِ أَوردَةِ القَلْب)

foramina venarum minimarum cordis TA ثُقَبُ أَصْغَرِ أَوردَةِ القَلْب

**foraminated, foraminiferous, forminous** مُثَقَّب

**foraminous spiral tract** السَّبيلُ المُثَقَّب اللَّولَبِيّ

**foraminulous** ثُقَيْبِيّ؛ ذو ثُقَيبات

**foraminulum** ثُقَيبَة

**foration** ثَقْب

**forceps TA** مِلْقَط

forceps major TA المِلْقَطُ الكَبير (في المُخّ)

forceps minor TA المِلْقَطُ الصَّغير (في المخّ)

**forcipal** مِلْقَطِيّ

**forcipate** مِلْقَطِيُّ الشَّكْل

**forcipital** مِلْقَطِيّ

**fore finger** السَّبَّابَة

**fore-leg** أَسْفَلُ السَّاق؛ قائِمَةٌ أَمامِيَّة (في رُباعِيّاتِ القَوائِم)

**forearm** السَّاعِد

forearm-hand index مَنْسَبُ السَّاعِدِ إلى اليَد

**forebrain** (prosencephalon) الدِّماغُ المُقَدَّم

**forefinger** السَّبَّابَة

**forefoot** 1. مُقَدَّمُ القَدَم 2. قائِمَةٌ أَمامِيَّة (في رُباعِيّاتِ القَوائِم)

**forekidney** (pronephros) سَليفَةُ الكُلْوَة

**Forel's decussation** تَصالُبُ فوريل

**Forel's field** ساحَةُ فُوريل (في المِهاد)

**formatio** [pl. formationes] تَشَكُّلٌ [ج: تَشَكُّلات]

formatio alba التَّشَكُّلُ الأَبْيَض

formatio reticularis medullae oblongatae TA التَّشَكُّلُ الشَّبَكِيُّ لِلبَصَلَة

formatio reticularis medullae spinalis TA التَّشَكُّلُ الشَّبَكِيُّ لِلنُّخاع

formatio reticularis mesencephali TA التَّشَكُّلُ الشَّبَكِيُّ لِلدِّماغِ المُتَوَسِّط

formatio reticularis pontis TA التَّشَكُّلُ الشَّبَكِيُّ لِلجِسْر

**formation** تَشَكُّل

**formationes** [sing. formatio] تَشَكُّلات [ف: تَشَكُّل]

**fornical** قَبْوِيّ

**fornices** [sing. fornix] أَقْبِيَة [ف: قَبْو]

**fornix TA** [pl. fornices] قَبْو [ج: أَقْبِيَة]

fornix cerebri TA القَبْوُ الدِّماغِيّ

fornix column عَمودُ القَبْو

fornix conjunctivae inferior TA القَبْوُ السُّفْلِيُّ لِلمُلْتَحِمَة

fornix conjunctivae superior TA القَبْوُ العُلْوِيُّ لِلمُلْتَحِمَة

fornix gastricus (fundus gastricus) قَبْوُ المَعِدَة (قاعُ المَعِدَة)

fornix of cerebrum القَبْوُ الدِّماغِيّ

fornix of lacrimal sac قَبْوُ كِيسِ الدَّمْع

fornix of pharynx, fornix pharyngis قَبْوُ البُلْعوم

fornix sacci lacrimalis قَبْوُ كِيسِ الدَّمْع

fornix vaginae TA قَبْوُ المَهْبِل

fornix ventricularis (fundus gastricus) قَبْوُ المَعِدَة (قاعُ المَعِدَة)

fornix vestibule الدِّهْليزُ القَبَوِيّ

**fossa TA** [pl. fossae] حُفْرَة [ج: حُفَر]

fossa acetabuli TA الحُفْرَةُ الحُقِّيَّة

fossa anthelicis TA حُفْرَةُ الوَتَرَة

fossa axillaris TA الحُفْرَةُ الأَبْطِيَّة

fossa caecalis الحُفْرَةُ الأَعْوَرِيَّة

fossa canina TA الحُفْرَةُ النَّابِيَّة

fossa capitelli حُفْرَةُ رَأْسِ المِطْرَقَة

fossa capitis femoris (fovea capitis femoris) حُفْرَةُ رَأْسِ العَظْمِ الفَخِذِيّ (نُقْرَةُ رَأْسِ الفَخِذِيّ)

fossa carotica (trigonum caroticum) الحُفْرَةُ السُّباتِيَّة (المُثَلَّثُ السُّباتِيّ)

fossa cerebri lateralis (Sylvii) الحُفْرَةُ المُخِيَّةُ الوَحْشِيَّة (لسيلفيوس)

fossa chordae ductus venosi (fossa ductus venosi)

حُفْرَةُ حِبالِ القَناةِ الوَرِيدِيَّة (حُفْرَةُ القَناةِ الوَرِيدِيَّة)

fossa condylaris TA الحُفْرَةُ اللُّقْمِيَّة

fossa coronoidea humeri الحُفْرَةُ الإكْليلانِيَّةُ للعَضُد (الحُفْرَةُ المِنْقارِيَّةُ لِلعَضُد)

fossa cranii anterior TA الحُفْرَةُ القِحْفِيَّةُ الأَمامِيَّة

fossa cranii media TA الحُفْرَةُ القِحْفِيَّةُ المُتَوَسِّطَة

fossa cranii posterior TA الحُفْرَةُ القِحْفِيَّةُ الخَلْفِيَّة

fossa cubitalis TA الحُفْرَةُ المِرْفَقِيَّة

fossa cystidis felleae حُفْرَةُ المَرارَة

fossa digastrica TA حُفْرَةُ ذاتِ البَطْنَين

fossa ductus venosi TA حُفْرَةُ القَناةِ الوَرِيدِيَّة

fossa epigastrica TA الحُفْرَةُ الشُّرْسوفِيَّة

fossa for ligamentum teres حُفْرَةُ الرِّباطِ المُدَوَّر (للكَبِد)

fossa for petrosal ganglion (fossula petrosa) حُفْرَةُ العُقْدَةِ الصَّخْرِيَّة (الحُفَيْرَةُ الصَّخْرِيَّة)

fossa glandulae lacrimalis TA حُفْرَةُ الغُدَّةِ الدَّمْعِيَّة

fossa helicis (scapha) حُفْرَةُ الحِتار (المِضْباب) (في الأذن الظاهرة)

fossa hemielliptica (recessus ellipticus vestibuli) الحُفْرَةُ نِصْفُ البَيْضَوِيَّة (الرَّدْبُ الإهْليلَجِيُّ لِلدِّهْليز)

fossa hemispherica (recessus sphericus vestibuli) الحُفْرَةُ نِصْفُ الكُرَوِيَّة (الرَّدْبُ الدَّائِرِيُّ لِلدِّهْليز)

fossa hyaloidea TA حُفْرَةُ الجِسْمِ الزُّجاجِيّ

fossa hypophyseos, fossa hypophysialis TA الحُفْرَةُ النُّخامِيَّة

fossa iliaca TA الحُفْرَةُ الحَرْقَفِيَّة

fossa iliacosubfascialis الحُفْرَةُ الحَرْقَفِيَّةُ تَحْتَ اللِّفافَة

fossa iliopectinea الحُفْرَةُ الحَرْقَفِيَّةُ العانِيَّة

fossa incisiva TA الحُفْرَةُ القاطِعِيَّة

fossa incudis TA الحُفْرَةُ السَّنْدانِيَّة

fossa infraclavicularis TA الحُفْرَةُ تَحْتَ التَّرْقُوَة

fossa infraspinata TA الحُفْرَةُ تَحْتَ شَوْكِ الكَتِف

fossa infratemporalis TA الحُفْرَةُ تَحْتَ الصُّدْغِيّ

fossa inguinalis lateralis TA الحُفْرَةُ الأُرْبِيَّةُ الوَحْشِيَّة

fossa inguinalis medialis TA الحُفْرَةُ الأُرْبِيَّةُ الإنْسِيَّة

fossa intercondylaris femoris TA الحُفْرَةُ بَيْنَ لُقْمَتَي الفَخِذِيّ

fossa intercondyloidea anterior tibiae الحُفْرَةُ الأَمامِيَّةُ بَيْنَ لَقْمَتَي الظُّنْبوب

fossa intercondyloidea femoris TA الحُفْرَةُ بَيْنَ لُقْمَتَي الفَخِذِيّ

fossa intercondyloidea posterior tibiae الحُفْرَةُ الخَلْفِيَّةُ بَيْنَ لُقْمَتَي الظُّنْبوب

fossa intermesocolica transversa الحُفْرَةُ بَيْنَ مَساريقِ القَوْلُونِ المُسْتَعْرِض

fossa interpeduncularis (Tarini) الحُفْرَةُ بَيْنَ السُّوَيْقَتَيْن (لتارينوس)

fossa interpeduncularis TA الحُفْرَةُ بَيْنَ السُّوَيْقَتَيْن

fossa ischioanalis TA الحُفْرَةُ الإسْكِيَّةُ الشَّرَجِيَّة

fossa ischiorectalis TA الحُفْرَةُ الإسْكِيَّةُ المُسْتَقيمِيَّة

fossa jugularis الحُفْرَةُ الوِداجِيَّة

fossa jugularis ossis temporalis TA الحُفْرَةُ الوِداجِيَّةُ للعَظْمِ الصُّدْغِيّ

fossa lateralis cerebri TA الحُفْرَةُ الوَحْشِيَّةُ للمُخّ

fossa longitudinalis hepatis الحُفْرَةُ الطُّولانِيَّةُ للكَبِد

fossa malleoli lateralis TA الحُفْرَةُ الوَحْشِيَّةُ للمِطْرَقَة

fossa mandibularis TA حُفْرَةُ الفَكِّ السُّفْلِيّ

fossa musculi biventeris حُفْرَةُ العَضَلَةِ ذاتِ البَطْنَين

fossa navicularis urethrae TA الحُفْرَةُ الزَّوْرَقِيَّةُ للإحْليل

fossa navicularis vestibuli vaginae الحُفْرَةُ الزَّوْرَقِيَّةُ لِدِهْليزِ المَهْبِل

fossa of anthelix حُفْرَةُ الوَتَرَة

fossa of coronoid process حُفْرَةُ النَّاتِئِ الإكْليلانِيّ (حُفْرَةُ النَّاتِئِ المِنْقارِيّ)

fossa of ductus venosus حُفْرَةُ القَناةِ الوَرِيدِيَّة

fossa of eustachian tube حُفْرَةُ النَّفير

fossa of gallbladder حُفْرَةُ المَرارَة

fossa of gasserian ganglion حُفْرَةُ عُقْدَةِ غاسّر

fossa of head of femur حُفْرَةُ رَأْسِ الفَخِذِيّ

fossa of incus الحُفْرَةُ السَّنْدانِيَّة

fossa of lacrimal gland حُفْرَةُ الغُدَّةِ الدَّمْعِيَّة
fossa of lacrimal sac حُفْرَةُ كيسِ الدَّمْع
fossa of lateral malleolus الحُفْرَةُ الوَحْشِيَّةُ للمِطْرَقَة
fossa of little head of radius حُفْرَةُ الرَّأسِ الصَّغيرِ للكُعْبُرَة
fossa of Treitz (recessus duodenalis superior) حُفْرَةُ ترايتز (الرَّدْبُ العُلْوِيُّ للإثْناعَشَرِيّ)
fossa of vestibule of vagina حُفْرَةُ دِهْليزِ المَهْبِل
fossa olecrani TA الحُفْرَةُ الزُّجِّيَّة
fossa ovalis (recessus ellipticus vestibuli) الحُفْرَةُ البَيْضَوِيَّة (الرَّدْبُ الإهْليلَجِيُّ لِلدِّهْليز)
fossa ovalis cordis TA الحُفْرَةُ البَيْضَوِيَّةُ القَلْبِيَّة
fossa ovalis femoris (hiatus saphenus) الحُفْرَةُ البَيْضَوِيَّةُ الفَخِذِيَّة (فُرْجَةُ الصَّافِن)
fossa ovarica TA حُفْرَةُ المَبيض
fossa paravesicalis TA الحُفْرَةُ المُجاوِرَةُ للمَثانَة
fossa poplitea TA الحُفْرَةُ المَأْبِضِيَّة
fossa pterygoidea ossis sphenoidalis TA الحُفْرَةُ الجَناحِيَّةُ للعَظْمِ الوَتَدِيّ
fossa pterygopalatina TA الحُفْرَةُ الجَناحِيَّةُ الحَنَكِيَّة
fossa radialis humeri TA الحُفْرَةُ الكُعْبُرِيَّةُ للعَضُد
fossa retromandibularis الحُفْرَةُ خَلْفَ الفَكِّ السُّفْلِيّ
fossa rhomboidea TA الحُفْرَةُ المُعَيَّنِيَّة
fossa sacci lacrimalis TA حُفْرَةُ الكيسِ الدَّمْعِيّ
*fossa sagittales sinistrae hepates* الحُفَرُ السَّهْمِيَّةُ اليُسْرَى للكَبِد
fossa scaphoid ossis sphenoidalis TA الحُفْرَةُ الزَّورَقِيَّةُ للعَظْمِ الوَتَدِيّ
fossa scaphoidea (1. scapha 2. fossa triangularis auriculae) الحُفْرَةُ الزَّورَقِيَّة (1. المِصْباب 2. الحُفْرَةُ الأُذَيْنِيَّة المُثَلَّثة)
fossa scarpae major (trigonum femorale) حُفْرَةُ سكاربا الكُبْرَى (المُثَلَّثُ الفَخِذِيّ)
fossa subarcuata ossis temporalis TA الحُفْرَةُ تَحْتَ المُقَوَّسِيَّةِ للعَظْمِ الصُّدْغِيّ
fossa subinguinalis الحُفْرَةُ تَحْتَ اللِّسانِ
fossa subscapularis TA الحُفْرَةُ تَحْتَ الكَتِف
fossa supraclavicularis major TA الحُفْرَةُ الكَبيرَةُ فَوقَ التَّرْقُوَة
fossa supraclavicularis minor TA الحُفْرَةُ الصَّغيرَةُ فَوقَ التَّرْقُوَة
fossa supraspinata TA الحُفْرَةُ فَوقَ شَوكَةِ الكَتِف
fossa supratonsillaris TA الحُفْرَةُ فَوقَ اللَّوزَة
fossa temporalis TA الحُفْرَةُ الصُّدْغِيَّة
fossa tonsillaris TA الحُفْرَةُ اللَّوزِيَّة
fossa transversalis hepatis (porta hepatis) الحُفْرَةُ المُسْتَعْرِضَةُ للكَبِد (بابُ الكَبِد)
fossa triangularis auriculae TA الحُفْرَةُ المُثَلَّثَةُ للأُذُن
fossa trochanterica TA الحُفْرَةُ المَدْوَرِيَّة
fossa trochlearis (fovea trochlearis) حُفْرَةُ البَكَرَة (نُقْرَةُ البَكَرَة)
fossa umbilicalis hepatis (fissura ligamenti teretis) الحُفْرَةُ السُّرِّيَّةُ الكَبِدِيَّة (شَقُّ الرِّباطِ المُدَوَّر)
fossa venae cavae (sulcus venae cavae) حُفْرَةُ الوَريدِ الأَجْوَف (تَلَمُ الوَريدِ الأَجْوَف)
fossa venae umbilicalis (fissura ligamenti teretis) حُفْرَةُ الوَريدِ السُّرِّيّ (شَقُّ الرِّباطِ المُدَوَّر)
fossa vesicae biliaris حُفْرَةُ المَرارَة
fossa vestibuli vaginae TA حُفْرَةُ دِهْليزِ المَهْبِل
**fossae** [sing. fossa] **حُفَر** [ف: حُفْرَة]
*fossae sagittales dextrae hepatis* الحُفَرُ السَّهْمِيَّةُ اليُمْنَى للكَبِد
fossae sagittales hepatis الحُفَرُ السَّهْمِيَّةُ للكَبِد
**fossette** **حُفَيرَة**
**fossula TA** [pl. fossulae] **حُفَيرَة** [ج: حُفَيْرات]
fossula fenestrae cochleae TA حُفَيرَةُ النَّافِذَةِ القَوقَعِيَّة
fossula fenestrae vestibuli TA حُفَيرَةُ النَّافِذَةِ الدِّهْليزِيَّة
fossula of cochlear window حُفَيرَةُ النَّافِذَةِ القَوقَعِيَّة
fossula petrosa TA الحُفَيرَةُ الصَّخْرِيَّة
fossula post fenestram الحُفَيرَةُ خَلْفَ النَّافِذَة
**fossulae** [sing. fossula] **حُفَيرات** [ف: حُفَيْرَة]
fossulae tonsillares tonsillae palatinae TA

الحُفَيراتُ اللَّوزِيَّةُ لِلَّوزَةِ الحَنَكِيَّة

fossulae tonsillares tonsillae pharyngeae TA الحُفَيراتُ اللَّوزِيَّةُ لِلَّوزَةِ البُلْعومِيَّة

**fossulate** **حُفَيْرِيّ؛ ذو حُفَيراتٍ**

**foundation plane** **مُسْتَوَى الأساس**

**fountain** **نافُورَة**

fountain decussation of Meynert تَصالُبُ ماينرت النَّافُورِيّ

**fourchet, fourchette** (frenulum labiorum pudendi) **عُوَيكِشَة** (لِجامُ الشُّفرِ الفَرْجِيّ)

**Fourmentin's thoracic index** **المَنْسَبُ الصَّدْرِيُّ لفُورمنتان**

**fourth** **رَابِع**

fourth carpal bone (os hamatum) العَظْمُ الرُّسْغِيُّ الرَّابِع (العَظْمُ الكُلابِيّ)

fourth nerve (nervus trochlearis) العَصَبُ الرَّابِع (العَصَبُ البَكَرِيّ)

fourth turbinate bone (concha nasalis suprema) عَظْمُ المَحارَةِ الرَّابِعَة (المَحارَةُ الأَنْفِيَّةُ العُلْيا)

fourth ventricle of cerebrum البُطَينُ المُخِّيُّ الرَّابِع

**fovea TA** [pl. foveae] **نُقْرَة** [ج: نُقَر]

fovea articularis capitis radii TA النُّقْرَةُ المَفْصِلِيَّةُ لِرَأْسِ الكُعْبُرَة

fovea articularis inferior atlantis TA النُّقْرَةُ المَفْصِلِيَّةُ السُّفْلِيَّةُ للفَهْقَة

fovea articularis superior atlantis TA النُّقْرَةُ المَفْصِلِيَّةُ العُلْوِيَّةُ للفَهْقَة

fovea capitis femoris TA نُقْرَةُ رَأْسِ الفَخِذِيّ

fovea capituli radii نُقْرَةُ رَأْسِ الكُعْبُرَة

fovea cardiaca (fossa epigastrica) نُقْرَةُ الفُؤاد (الحُفْرَةُ الشَّرْسوفِيَّة)

fovea centralis retinae TA النُّقْرَةُ المَرْكَزِيَّةُ للشَّبَكِيَّة

fovea costalis inferior TA النُّقْرَةُ الضِّلْعِيَّةُ السُّفْلِيَّة

fovea costalis superior TA النُّقْرَةُ الضِّلْعِيَّةُ العُلْوِيَّة

fovea costalis transversus TA النُّقْرَةُ الضِّلْعِيَّةُ المُسْتَعْرِضِيَّة

fovea cranial, fovea cranialis TA النُّقْرَةُ القِحْفِيَّة

fovea dentis atlantis TA نُقْرَةُ النَّاتِئِ السِّنِّيِّ للفَهْقَة (النُّقْرَةُ الفائِقِيَّةُ لِلفَهْقَة)

fovea for head of radius نُقْرَةُ رَأْسِ الكُعْبُرَة

fovea hemielliptica (recessus ellipticus vestibuli) النُّقْرَةُ نِصْفِ الإهْلِيلَجِيَّة (الرَّدْبُ الإهْلِيلَجِيُّ لِلدِّهْليز)

fovea hemispherica (recessus sphericus vestibuli) النُّقْرَةُ نِصْفِ الكُرَوِيَّة (الرَّدْبُ الكُرَوِيُّ لِلدِّهْليز)

fovea inferior TA النُّقْرَةُ السُّفْلِيَّة (لقاع البطين الرابع)

fovea inguinalis lateralis النُّقْرَةُ الأُرْبِيَّةُ الوَحْشِيَّة

fovea inguinalis medialis النُّقْرَةُ الأُرْبِيَّةُ الإِنْسِيَّة

fovea limbica النُّقْرَةُ الحُوفِيَّة

fovea nuchae النُّقْرَةُ القَفَوِيَّة

fovea oblonga cartilaginis arytenoideae TA النُّقْرَةُ المُسْتَطِيلَةُ للغُضْروفِ الطِّرْجِهالِيّ

fovea of coronoid process (fossa coronoidea humeri) نُقْرَةُ النَّاتِئِ الإكْلِيلانِي (الحُفْرَةُ الإكْلِيلانِيَّةُ لِلعَضُدي)

fovea of head of femur نُقْرَةُ رَأْسِ الفَخِذِيّ

fovea of lateral malleolus (facies articularis malleolaris tibiae) نُقْرَةُ الكَعْبِ الوَحْشِيّ (الوَجْهُ المَفْصِلِيُّ الكَعْبِيُّ لِلظُّنْبوب)

fovea of Morgagni (fossa navicularis urethrae) نُقْرَةُ مورغاني (الحُفْرَةُ الزَّورَقِيَّةُ لِلإِحْليل)

fovea of talus (sulcus tali) نُقْرَةُ عظمِ الكاحِل (تَلَمُ عظمِ الكاحِل)

fovea of tooth of atlas نُقْرَةُ سِنِّ الفَهْقَة

fovea pterygoidea mandibulae TA النُّقْرَةُ الجَناحِيَّةُ للفَكِّ السُّفْلِيّ

fovea pterygoidea processus condyloidei النُّقْرَةُ الجَناحِيَّةُ للنَّاتِئِ اللُّقْمِيّ

fovea sublingualis TA النُّقْرَةُ تَحْتَ اللِّسانِ (نُقْرَةُ الغُدَّةِ تَحْتَ اللِّسانِ)

fovea submandibularis TA النُّقْرَةُ تَحْتَ الفَكِّ

fovea superior TA النُّقْرَةُ العُلْوِيَّة

fovea supravesicalis peritonaei (fossa

supravesicalis) النُّقْرَةُ فَوقَ المَثانَةِ للصِّفاق (الحُفْرَةُ فَوقَ المَثانَةِ)

fovea triangularis cartilaginis arytenoideae TA النُّقْرَةُ المُثَلَّثِيَّةُ للغُضْروفِ الطِّرْجهالِيّ

fovea trochlearis TA النُّقْرَةُ البَكَرِيَّة

**foveae** **نُقَر**

foveae of fourth ventricle نُقَرُ البُطَينِ الرَّابِع

**foveal** **نُقْرِيّ**

**foveate** **مُنَقَّر**

**foveation** **تَنَقُّر**

**foveola TA** [pl. foveolae] **نُقَيرَة** [ج: نُقَيرات]

foveola coccygea TA النُّقَيرَةُ العُصْعُصِيَّة

foveola suprameatica النُّقَيرَةُ فَوقَ الصِّماخ

**foveolae** [sing. foveola] **نُقَيرات** [ف: نُقَيرَة]

foveolae gastricae TA النُّقَيراتُ المَعِدِيَّة

foveolae granulares TA (Pacchioni) النُّقَيراتُ الحُبَيبِيَّة (لباشيوني)

foveolae papillae (foramina papillaria renis) النُّقَيراتُ الحُلَيمِيَّة (الثُّقَبُ الحُلَيمِيَّةُ الكُلْوِيَّة)

**foveolar** **نُقْرِي؛ نُقَيرِيّ**

**foveolate** **مُنَقَّر**

**fracture** **كَسْر**

fracture fusi مَغازِيلُ كَسْرِيَّة

**framework** **هَيكَل**

**framework of the oral cavity** **هَيكَلُ جَوفِ الفَم**

**Frankfort horizontal plane** **مُسْتَوَى فرانكفورت الأُفُقِيّ**

**freckle** **نَمَش**

**free** **حُرّ**

free band of colon الشَّرِيطُ الحُرُّ للقَولون

free gingiva اللِّثَةُ الحُرَّة

free gingival margin, free gum margin الحافَةُ الحُرَّةُ لِلِّثَة

free margin of eyelid الحافَةُ الحُرَّةُ للجَفْن

free margin of ovary الحافَةُ الحُرَّةُ للمَبيض

free nucleus نَواةٌ حُرَّة

free support دِعامٌ طَلِيق

free villus زُغابَةٌ حُرَّة

**freely movable joint** (synovial joint) **مَفْصِلٌ حُرُّ الحَرَكَة** (مَفْصِلٌ زَلِيلِيّ)

**freeway space** (interocclusal distance) **الحَيِّزُ الحُرّ** (المَسافَةُ البَينِيَّةُ الإِطْباقِيَّة) [أسنان]

**frena** (sing. frenum) **لُجُم** [ف: لِجام]

**frenal** **لِجامِيّ**

**frenula** [sing. frenulum] **لُجُم** [ف: لِجام]

**frenulum TA** [pl. frenula], **frenum** **لِجام** [ج: لُجُم]

frenulum cerebelli لِجامُ المُخَيخ

frenulum clitoridis TA, frenulum clitoris لِجامُ البَظْر

frenulum labii inferioris TA لِجامُ الشَّفَةِ السُّفْلِيَّة

frenulum labii superioris TA لِجامُ الشَّفَةِ العُلْوِيَّة

frenulum labiorum pudendi TA لِجامُ الشُّفْرِ الفَرْجِيّ

frenulum linguae cerebelli (vincula linguale cerebelli) لِجامُ لِسانِ المُخَيخ (زِمامُ لُسَينِ المُخَيخ)

frenulum linguae TA لِجامُ اللِّسان

frenulum of anterior medullary velum لِجامُ الشِّراعِ النُّخاعِيِّ الأَمامِيّ

frenulum of ileocecal valve لِجامُ الصِّمامِ اللِّفائِفِيِّ الأَعْوَرِيّ

frenulum of inferior lip لِجامُ الشَّفَةِ السُّفْلِيَّة

frenulum of prepuce of penis لِجامُ قُلْفَةِ القَضِيب

frenulum of pudendal labia لِجامُ الشُّفْرِ الفَرْجِي

frenulum of superior lip لِجامُ الشَّفَةِ العُلْيا

frenulum of superior medullary velum لِجامُ الشِّراعِ النُّخاعِيِّ العلويّ

frenulum of tongue لِجامُ اللِّسان

frenulum preputii penis TA لِجامُ قُلْفَةِ القَضِيب

frenulum pudendi لِجامُ الشُّفْرِ الفَرْجِي

frenulum valvae ilealis لِجامُ الصِّمامِ اللِّفائِفِيّ

frenulum valvae ileocaecalis TA لِجامُ الصِّمامِ اللِّفائِفِيِّ الأَعْوَرِيّ

frenulum veli medullaris anterioris لِجامُ الشِّراعِ النُّخاعِيِّ الأَمامِيّ

frenulum veli medullaris rostralis TA لِجامُ الشِّراعِ النُّخاعِيِّ المِنقارِيّ

frenulum veli medullaris superior TA لِجامُ الشِّراعِ النُّخاعِيِّ العُلْوِيّ

**frenum** [pl. frenu] **لِجام** [ج: لُجُم]

frenum of labia (frenulum labiorum pudendi) لِجامُ الشُّفْرِ الفَرْجِي

frenum of Morgagni (frenulum valvae ileocecalis) لِجامُ مورغاني (لِجامُ الصِّمامِ اللَّفائِفِيِّ الأَعْوَرِيّ)

frenum of tongue لِجامُ اللِّسان

frenum of valve of colon (frenulum valvae ileocecalis) لِجامُ الصِّمامِ اللَّفائِفِيِّ الأعوريّ

**freta** [sing. fretum] **مَضايِق** [ف: مَضيق]

**fretum** **مَضيق**

fretum halleri مَضِيْق هالر (المَضيقُ الأُذَيْنِيُّ البُطَيْنِيّ في الجَنين)

**fringe** **زُغابَة**

**fringe joint** **مَفْصِلُ الالْتِهابِ الزُّغابِيّ**

**frons TA** **جَبْهَة**

frons cranii TA, frons of cranium جَبْهَةُ القِحْف (الجَبْهَةُ العَظْمِيَّة)

**frontad** **جَبْهِيُّ التَّوَجُّه**

**frontal** **جَبْهِيّ**

frontal adversive field السَّاحَةُ الجَبْهِيَّةُ للتَّوجيهِ العَكْسِيّ

frontal air sinuses الجُيوبُ الهَوائِيَّةُ الجَبْهِيَّة

frontal angle of parietal bone الزَّاوِيَةُ الجَبْهِيَّةُ للعَظْمِ الجِدارِيّ

frontal antrum (sinus frontalis) الغارُ الجَبْهِيّ (الجَيبُ الجَبْهِيّ)

frontal arc القَوسُ الجَبْهِيَّة

frontal area الباحَةُ الجَبْهِيَّة

frontal artery الشِّرْيانُ الجَبْهِيّ

frontal belly of occipitofrontal muscle البَطْنُ الجَبْهِيُّ للعَضَلَةِ القَذالِيَّةِ الجَبْهِيَّة

frontal bone (os frontale TA) العَظْمُ الجَبْهِيّ

frontal boss (tuber frontalis) بَرْزَةٌ جَبْهِيَّة (الحَدَبَةُ الجَبْهِيَّة)

frontal crest العُرْفُ الجَبْهِيّ

frontal eminence البارِزَةُ الجَبْهِيَّة

frontal fontanelle (fonticulus anterior) اليافوخُ الجَبْهِيّ (اليافوخُ الأَماميّ)

frontal horn of lateral ventricle القَرْنُ الجَبْهِيُّ للبُطَينِ الجانِبِيّ

frontal incisure الثُّلْمَةُ الجَبْهِيَّة

frontal lobe الفَصُّ الجَبْهِيّ

frontal margin of parietal bone الحافَةُ الجَبْهِيَّةُ للعَظْمِ الجِدارِيّ

frontal muscle (venter frontalis musculi occipitofrontalis) العَضَلَةُ الجَبْهِيَّة (البَطْنُ الجَبْهِيُّ لِلعَضَلَةِ الجَبْهِيَّةِ القَذالِيَّة)

frontal nerve العَصَبُ الجَبْهِيّ

frontal notch الثُّلْمَةُ الجَبْهِيَّة

frontal plane (coronal plane) المُسْتَوَى الجَبْهِيّ (المُسْتَوَى الإكْلِيلِيّ)

frontal plate الصُّفَيحَةُ الجَبْهِيَّة

frontal pole of hemisphere of cerebrum القُطْبُ الجَبْهِيُّ لِنِصْفِ الكُرَةِ المُخِّيّ

frontal process النُّتوءُ الجَبْهِيّ

frontal protuberance ( tuber frontale) الناشِزة الجبهية (الحَدَبَةُ الجَبْهِيَّة)

frontal region النَّاحِيَةُ الجَبْهِيَّة

frontal resorption ارْتِشافٌ جَبْهِيّ

frontal section مَقْطَعٌ جَبْهِيّ

frontal segment القِطْعَةُ الجَبْهِيَّة

frontal sinus جَيبٌ جَبْهِيّ

frontal surface سَطْحٌ جَبْهِيّ

frontal suture الدَّرْزُ الجَبْهِيّ

frontal thalamic peduncle السُّوَيقَةُ المِهادِيَّةُ الجَبْهِيَّة

frontal triangle المُثَلَّثُ الجَبْهِيّ

frontal wall جِدارٌ جَبْهِيّ

**frontalis TA** **جَبْهِيّ**

**frontipetal** **جَبْهِيُّ التَّوَجُّه**

**frontocerebellar** **جَبْهِيٌّ مُخَيخِيّ**

**frontoethmoid** **جَبْهِيٌّ غِرْبالِيّ**

**frontoethmoidal suture** **الدَّرْزُ الجَبْهِيُّ الغِرْبالِيّ**

**frontoethmoidectomy** **قَطْعُ الجَيْبَيْنِ الجَبْهِيّ والغِرْبالِيّ**

**frontolacrimal** **جَبْهِيٌّ دَمْعِيّ**

frontolacrimal suture الدَّرْزُ الجَبْهِيُّ الدَّمْعِيّ

**frontomalar** (frontozygomatic) **جَبْهِيٌّ وَجْنِيّ**

frontomalar suture الدَّرْزُ الجَبْهِيُّ الوَجْنِيّ

**frontomaxillary** **جَبْهِيٌّ فَكِّيٌّ عُلْوِيّ**

frontomaxillary suture الدَّرْزُ الجَبْهِيُّ الفَكّ-عُلْوِيّ

**frontomental** **جَبْهِيٌّ ذَقَنِيّ**

frontomental diameter القُطْرُ الجَبْهِيُّ الذَّقَنِيّ

**frontonasal** **جَبْهِيٌّ أَنْفِيّ**

frontonasal duct القَناةُ الجَبْهِيَّةُ الأَنْفِيَّة

**frontonasal plate** **الصَّفيحَةُ الجَبْهِيَّةُ الأَنْفِيَّة**

frontonasal process (prominentia frontonasalis) النَّاتِئُ الجَبْهِيُّ الأَنْفِيّ (الشَّامِخَةُ الجَبْهِيَّةُ الأَنْفِيَّة)

frontonasal process النُّتوءُ الجَبْهِيُّ الأَنْفِيّ

frontonasal suture الدَّرْزُ الجَبْهِيُّ الأَنْفِيّ

**fronto-occipital** **جَبْهِيٌّ قَذالِيّ**

fronto-occipital diameter القُطْرُ الجَبْهِيُّ القَذالِيّ

**fronto-orbital** **جَبْهِيٌّ حَجاجِيّ**

**frontoparietal** **جَبْهِيٌّ جِدارِيّ**

frontoparietal suture الدَّرْزُ الجَبْهِيُّ الجِدارِيّ

**frontopontile** **جَبْهِيٌّ جِسْرِيّ**

frontopontile tract, frontopontine tract السَّبيلُ الجَبْهَوِيُّ الجِسْرِيّ

**frontosphenoid** **جَبْهِيٌّ وَتِدِيّ**

frontosphenoid process (processus frontalis ossis zygomatici) النَّاتِئُ الجَبْهِيُّ الوَتِدِيّ (النَّاتِئُ الجَبْهِيُّ لِلعَظْمِ الوَجْنِيّ)

frontosphenoid suture الدَّرْزُ الجَبْهِيُّ الوَتَدِيّ

**frontosphenoidal** **جَبْهِيٌّ وَتِدِيّ**

frontosphenoidal process النُّتوءُ الجَبْهِيُّ الوَتَدِيّ

**frontotemporal** **جَبْهِيٌّ صُدْغِيّ**

**frontozygomatic** **جَبْهِيٌّ وَجْنِيّ**

frontozygomatic suture الدَّرْزُ الجَبْهِيُّ الوَجْنِيّ

**functional** **وَظيفِيّ**

functional anatomy التَّشْريحُ الوَظيفِيّ

functional layer طَبَقَةٌ وَظيفِيَّة

**functionalis** (1. functional 2. stratum functionale) **1. وَظيفِيّ 2. طَبَقَةٌ وَظيفِيَّة**

**functioning side** (working side) **جانِبٌ وَظيفِيّ** (جانِبٌ عامِل) [أسنان]

**fundal** **قاعِيّ**

**fundament** **أَساس؛ قاعِدَة؛ المِقْعَدَة**

**fundamental** **أَساسِيّ**

fundamental column (fasciculi proprii) العَمودُ الأَساسِيّ (الحُزْمَةُ المَخْصوصَة)

**fundi TA** [sing. fundus] **قيعان** [ف: قاع]

**fundic** **قاعِيّ**

**fundiform** **قاعِيُّ الشَّكْل؛ مِقْلاعِيّ**

fundiform ligament of penis الرِّباطُ المِقْلاعِيُّ لِلقَضيب

**fundus TA** [pl. fundi] **قاع** [ج: قيعان]

fundus gastricus TA (gastric fundus) قاعُ المَعِدَة

fundus meatus acustici interni TA قاعُ الصِّماخِ السَّمْعِيِّ البَاطِن

fundus oculi TA قاعُ العَين

fundus of bladder قاعُ المَثانَة

fundus of cecum قاعُ الأَعْوَر

fundus of gallbladder قاعُ المَرارَة

fundus of internal acoustic meatus قاعُ الصِّماخِ السَّمْعِيِّ البَاطِن

fundus of seminal vesicle قاعُ الحُوَيصِلَةِ المَنَوِيَّة

fundus of urinary bladder قاعُ المَثانَة

fundus of uterus قاعُ الرَّحِم

fundus of vagina قاعُ المَهْبِل (قَبْوُ المَهْبِل)

fundus tympani (paries jugularis cavi tympani) القاعُ الطَّبْلِيّ (الجِدارُ الوِداجِيُّ لِلكَهْفِ الطَّبْلِيّ)

fundus uteri TA قاعُ الرَّحِم

fundus vaginae (fornix vaginae) قاعُ المَهْبِل (قَبْوُ المَهْبِل)

fundus ventricularis TA (fundus gastricus) قاعُ المَعِدَة

fundus vesicae felleae TA قاعُ المَرارَة

fundus vesicae urinariae TA قاعُ المَثانَة

**fungating** **مُتَفاطِر؛ مُتَكامِئ**

**fungiform** **كَمْئِيّة**

fungiform papillae حُلَيماتٌ كَمْئِيَّة

**fungoid** **شَبِيهُ الكَمْأة؛ شَبِيهُ الفُطْر**

**funicle** (funiculus) **حَبْلَة**

**funicular** **حَبْلِيّ**

funicular artery الشِّرْيَانُ الحَبْلِيُّ (في الخصية)

funicular process (rudiment of vaginal process) النَّاتِئُ الحَبْلِيّ (رَدِيمُ النَّاتِئِ الغِمْدِيّ) (للحبل المنوي)

**funiculate** **ذو حِبالٍ؛ مُحَبَّل**

**funiculi** [sing. funiculus] **حَبْلات** [ف: حَبْلَة]

funiculi medullae spinalis TA, funiculi of spinal cord حَبْلاتُ النُّخاع

**funiculus TA** [pl. funiculi] **حَبْلَة** [ج: حَبْلات]

funiculus amnii الحَبْلَةُ السَّلَوِيَّة

funiculus anterior medullae spinalis TA الحَبْلَةُ الأَمامِيَّةُ للنُّخاع

funiculus cuneatus (Burdachi) الحَبْلَةُ الإِسْفِينِيَّة (لبورداخ)

funiculus cuneatus lateralis الحَبْلَةُ الإِسْفِينِيَّةُ الوَحْشِيَّة

funiculus cuneatus medullae oblongatae الحَبْلَةُ الإِسْفِينِيَّةُ للبَصَلَة

funiculus dorsalis medullae spinalis TA الحَبْلَةُ الظَّهْرانِيَّةُ لِلنُّخاع

funiculus lateralis medullae oblongatae TA الحَبْلَةُ الوَحْشِيَّةُ للبَصَلَة

funiculus lateralis medullae spinalis TA الحَبْلَةُ الوَحْشِيَّةُ للنُّخاع

funiculus of Rolando (fasciculus of Rolando) حَبْلَةُ رولاندو (حُزْمَةُ رولاندو)

funiculus posterior medullae spinalis TA الحَبْلَةُ الخَلْفِيَّةُ للنُّخاع

funiculus spermaticus TA الحَبْلُ المَنَوِيّ

funiculus umbilicalis TA الحَبْلُ السُّرِّيّ؛ السَّرَر

**funiform** **حَبْلِيُّ الشَّكل**

**funis** **حَبْلٌ**

funis brachii (vena mediana cephalica) الحَبْلُ العَضُدِيّ (الوَرِيدُ الكافِلِيُّ النَّاصِف)

funis hippocratis (tendo calcaneus) حَبْلُ بُقْراط (العُرْقوب)

**funny bone** **العَظْمُ الطَّرِيف** (في الفخذ)

**fur** **فِراء**

**furca** (fork) **شَوْكَة**

**furcal** **شُوَيكِيّ؛ أَفْرَق**

**furrow** **أُخْدود**

furrow band lip (vestibular lamina) شَفَةُ العُارِضَةِ الأخدودية (صَفيحَةٌ دِهْلِيزِيَّة)

**fusi** [pl. fusus] **مَغازِيل** [ج: مِغْزال]

**fusicellular** **مِغْزَلِيُّ الخَلايا**

**fusiform** **مِغْزَلِيُّ الشَّكل**

fusiform gyrus التَّلْفِيفُ المِغْزَلِيّ

fusiform lobule (polus temporalis) الفُصَيصُ المِغْزَلِيّ (القُطْبُ الصُّدْغِيّ)

fusiform muscle العَضَلَةُ المِغْزَلِيَّة

fusiform papilla حُلَيمَةٌ مِغْزَلِيَّة

**fusus** [pl. fusi] **مِغْزال** [ج: مَغازِيل]

fusus neuromuscularis (muscle spindle) مِغْزالُ العَضَلَة

# G

**gait** مِشْيَة

**galactophore, galactophorous** قَناةٌ لَبَنِيَّة؛ ناقِلُ اللَّبَن

**galea TA** خُوذَة

galea aponeurotica TA الخوذَةُ السِّفاقِيَّة (لفروة الرأس)

**Galen** جالينوس

Galen ventricle (ventriculus laryngis) بُطَين جالينوس (بُطَينُ الحَنْجَرَة)

Galen's pore (canalis inguinalis) مَسَمُّ جالينوس (القَناةُ الأُرْبِيَّة)

**gall** الصَّفْراء

gall bladder المَرارَة

gall bladder ampulla أَمْبولَةُ المَرارَة

**Galton's delta** دِلْتا غالتُون (في بصمة الإصبع)

**gamete** عِرْس

**ganglia TA** [sing. ganglion] عُقَد [ف: عُقْدَة]

**gangliform** عُقَدِيُّ الشَّكْل

**ganglioglomerular** عُقَدِيٌّ كُبَيْبِيّ

ganglioglomerular nerve العَصَبُ العُقَدِيُّ الكُبَيْبِيّ

**ganglion TA** [pl.ganglia] عُقْدَة [ج: عُقَد]

aberrant ganglion عُقْدَةٌ زائِغَة

accessory ganglia (ganglia intermedia) العُقَدُ الإِضافِيَّة (العُقَدُ المُتَوَسِّطَة)

acousticofacial ganglion العُقْدَةُ السَّمْعِيَّةُ الوَجْهِيَّة

Acrel's ganglion عُقْدَةُ آكريل (كيسة على وتر العضلة الباسطة للرسغ)

Andersch's ganglion (ganglion inferius nervi glossopharyngei) عُقْدَةُ أنديرش (عُقْدَةُ العَصَبِ اللِسانِيِّ البُلْعومِيِّ السُّفْلِيَّة)

aorticorenal ganglion العُقْدَةُ الأَبْهَرِيَّةُ الكُلْوِيَّة

Arnold's ganglion (1. ganglion oticum 2. glomus caroticum) عُقْدَةُ آرنولد (1. العُقْدَةُ الأُذُنِيَّةُ 2. الكُبَّةُ السُّباتِيَّة)

auditory ganglion العُقْدَةُ السَّمْعِيَّة

Auerbach's ganglion عُقْدَةُ آورباخ (إحدى عقد ضفيرة آورباخ العلوية)

autonomic ganglion عُقْدَةٌ مُسْتَقِلِّيَّة

azygous ganglion (glomus coccygeum) العُقْدَةُ المُفْرَدَة (الكُبَّةُ العُصْعُصِيَّة)

basal ganglia العُقَدُ القاعِدِيَّة

Bezold's ganglion عُقْدَةُ بيزولد (عُقْدَةُ الحاجِزِ بَيْنَ الأُذَيْنَيْن)

Bidder's ganglia عُقَدُ بيدَر (في عصب القلب)

Blandin's (ganglion submandibulare) عُقْدَةُ بلاندن (العُقْدَةُ تَحْتَ الفَكِّ السُّفْلِيّ)

Bochdalek's ganglion (plexus dentatus superior) عُقْدَةُ بوكدالك (الضَّفيرَةُ المُسَنَّنَةُ العُلْوِيَّة)

Bock's ganglion (carotid ganglion) عُقْدَةُ بوك (العُقْدَةُ السُّباتِيَّة)

cardiac ganglia العُقَدُ القَلْبِيَّة

carotid ganglion العُقْدَةُ السُّباتِيَّة

caudal ganglion of glossopharyngeal nerve (ganglion of glossopharyngeal nerve, inferior) العُقْدَةُ الذَّنَبِيَّةُ للعَصَبِ اللِّسانِيِّ البُلْعُومِيّ (العُقْدَةُ السُّفْلِيَّةُ للعَصَبِ اللِّسانِيِّ البُلْعومِيّ)

celiac ganglia العُقَدُ البَطْنِيَّة

cephalic ganglion العُقْدَةُ الرَّأْسِيَّة

cerebrospinal ganglia العُقَدُ الدِّماغِيَّةُ النُّخاعِيَّة

cervical ganglion of uterus عُقْدَةُ عُنُقِ الرَّحِم

cervicothoracic ganglion العُقْدَةُ الرَّقَبِيَّةُ الصَّدْرِيَّة

cervicouterine ganglion عُقْدَةُ عُنُقِ الرَّحِم

ciliary ganglion العُقْدَةُ الهَدَبِيَّة

Cloquet's ganglion (nasopalatine nerve node) عُقْدَةُ كلوكه (عُقْدَةُ العَصَبِ الأَنْفِيِّ الحَنَكِيّ)

coccygeal ganglion العُقْدَةُ العُصْعُصِيَّة

cochlear ganglion العُقْدَةُ القَوقَعِيَّة

collateral ganglion عُقْدَةٌ جانِبِيَّة

compound ganglion عُقْدَةٌ مُرَكَّبَة

Corti's ganglion عُقْدَةُ كورتي

craniospinal ganglia العُقَدُ القِحْفِيَّةُ النُّخاعِيَّة
diffuse ganglion عُقْدَةٌ مُنْتَشِرَة
dorsal root ganglion عُقْدَةُ الجَذْرِ الظَّهْرانِيّ
Ehrenritter's ganglion (ganglion superius nervi glossopharyngei) عُقْدَةُ إهرنريتَر (العُقْدَةُ العُلْوِيَّةُ للعَصَبِ اللِّسانِيِّ البُلْعومِيّ)
encephalospinal ganglia (ganglia craniospinalia) العُقَدُ الدِّماغِيَّةُ النُّخاعِيَّة (العُقَدُ القِحْفِيَّةُ النُّخاعِيَّة)
enteric ganglia (ganglia of autonomic plexuses) العُقَدُ المِعَوِيَّة (عُقَدُ الضَّفائِرِ المُسْتَقِلَّة)
false ganglion عُقْدَةٌ كاذِبَة
Frankenhauser's ganglion (cervical ganglion of uterus) عُقْدَةُ فرانكنهاوزَر (عُقْدَةُ عُنُقِ الرَّحِم)
Froriep's ganglion عُقْدَةُ فروريب (العُقْدَةُ القَذالِيَّةُ الأُولِيَّة في الجنين)
ganglia aorticorenalia TA العُقَدُ الأَبْهَرِيَّةُ الكُلْوِيَّة
ganglia cardiaca TA العُقَدُ القَلْبِيَّة
ganglia celiaca TA العُقَدُ البَطْنِيَّة
ganglia craniospinalia TA العُقَدُ القِحْفِيَّةُ النُّخاعِيَّة
ganglia encephalospinalia TA العُقَدُ الدِّماغِيَّةُ النُّخاعِيَّة
ganglia intermedia TA العُقَدُ المُتَوَسِّطَة
ganglia lumbalia TA العُقَدُ القَطَنِيَّة
ganglia lymphatica العُقَدُ اللِّمْفِيَّة
ganglia of autonomic plexuses عُقَدُ الضَّفائِرِ المُسْتَقِلَّة
ganglia of sympathetic plexuses عُقَدُ الضَّفائِرِ الوُدِّيَّة
ganglia of sympathetic trunk عُقَدُ جِذْعِ الوُدِّيّ
ganglia of visceral plexuses (ganglia plexuum autonomica) عُقَدُ الضَّفائِرِ الحَشَوِيَّة (عُقَدُ الضَّفائِرِ المَسْتَقِلَّة)
ganglia pelvica TA العُقَدُ الحَوضِيَّة
ganglia phrenica TA العُقَدُ الحِجابِيَّة
ganglia plexuum autonomicorum TA عُقَدُ الضَّفائِرِ المُسْتَقِلَّة
ganglia plexuum sympathicorum عُقَدُ الضَّفائِرِ الوُدِّيَّة
ganglia renalia TA العُقَدُ الكُلْوِيَّة
ganglia sacralia TA العُقَدُ العَجُزِيَّة
ganglia thoracalia, ganglia thoracica TA العُقَدُ الصَّدْرِيَّة
ganglia trunci sympathici عُقَدُ جِذْعِ الوِدِّيّ
ganglia visceralis TA (ganglia autonomica) العُقَدُ الحَشَوِيَّة (العُقَدُ المُسْتَقِلَّة)
ganglion Bochdalekii (plexus dentatus superior) عُقْدَةُ بوكدالك (الضَّفيرَةُ المُسنَّنَةُ العُلْوِيَّة)
ganglion caudalis nervi glossopharyngei العُقْدَةُ الذَّنَبِيَّةُ للعَصَبِ اللِّسانِيِّ البُلْعومِيّ
ganglion caudalis nervi vagi TA العُقْدَةُ الذَّنَبِيَّةُ للعَصَبِ المُبْهَم
ganglion cell layer طَبَقَةُ الخَلايا العُقْدِيَّة
ganglion cervicale inferius TA العُقْدَةُ الرَّقَبِيَّةُ السُّفْلِيَّة
ganglion cervicale medium TA العُقْدَةُ الرَّقَبِيَّةُ المُتَوَسِّطَة
ganglion cervicale superius TA العُقْدَةُ الرَّقَبِيَّةُ العُلْوِيَّة
ganglion cervicothoracicum TA العَقْدَةُ الرَّقَبِيَّةُ الصَّدْرِيَّة
ganglion ciliare TA العُقْدَةُ الهَدَبِيَّة
ganglion geniculi nervi facialis TA العُقْدَةُ الرُّكْبِيَّةُ للعَصَبِ الوَجْهِيّ
ganglion impar TA العُقْدَةُ المُفْرَدَة (أمام العصعص)
ganglion inferius nervi glossopharyngei TA العُقْدَةُ السُّفْلِيَّةُ للعَصَبِ اللِّسانِيِّ البُلْعومِيّ
ganglion inferius nervi vagi TA العُقْدَةُ السُّفْلِيَّة للعَصَبِ المُبْهَم
ganglion jugulare nervi vagi العُقْدَةُ الوِداجِيَّةُ للعَصَبِ المُبْهَم
ganglion mesentericum inferius TA العُقْدَةُ المَساريقِيَّةُ السُّفْلِيَّة
ganglion mesentericum superius TA العُقْدَةُ المَساريقِيَّةُ العُلْوِيَّة
ganglion nervi splanchnici (ganglion splanchnicum) عُقْدَةُ العَصَبِ الحَشَوِيّ (العُقْدَةُ الحَشَوِيَّة)

ganglion nodosum (ganglion caudalis nervi vagi) العُقْدَةُ العَقِدَة (العُقْدَةُ الذَّنَبِيَّةُ لِلعَصَبِ المُبْهَم)

ganglion of habenulae عُقْدَةُ العِنان

ganglion of Muller (ganglion superius nervi glossopharyngei) عُقْدَةُ مولَّر (العُقْدَةُ العُلْوِيَّةُ للعَصَبِ اللِّسانِيِّ البُلْعومِيّ)

ganglion of trigeminal nerve عُقْدَةُ العَصَبِ الثُّلاثِيِّ التَّوائِم

ganglion oticum TA العُقْدَةُ الأُذُنِيَّة

ganglion petrosum (ganglion inferius nervi glossopharyngei) العُقْدَةُ الصَّخْرِيَّة (العُقْدَةُ السُّفْلِيَّةُ للعَصَبِ اللِّسانِيِّ البُلْعومِيّ)

ganglion pterygopalatinum TA العُقْدَةُ الجَناحِيَّةُ الحَنَكِيَّة

ganglion retinae عُقْدَةٌ شَبَكِيَّة

ganglion semilunare (Gasseri) عُقْدَةُ غاسر الهِلالِيَّة (عُقْدَةُ الثُّلاثِيِّ التَّوائِم)

ganglion sphenopalatinum العُقْدَةُ الوَتَدِيَّةُ الحَنَكِيَّة

ganglion spinale TA عُقْدَةٌ نُخاعِيَّة

ganglion spirale cochleae TA العُقْدَةُ الحَلَزونِيَّةُ للقَوقَعَة

ganglion spirale nervi cochleae العُقْدَةُ الحَلَزونِيَّةُ للعَصَبِ القَوقَعِيّ

ganglion spirale partis cochlearis nervi octavi TA العُقْدَةُ الحَلَزونِيَّةُ لِلْجُزْءِ القَوقَعِيِّ مِنَ العَصَبِ الثَّامِن

ganglion splanchnicum TA العُقْدَةُ الحَشَوِيَّة

ganglion stellatum TA (ganglion cervicothoracicum) العُقْدَةُ النَّجْمِيَّة (العُقْدَةُ الرَّقَبِيَّةُ الصَّدْرِيَّة)

ganglion submandibulare TA, ganglion submaxillare العُقْدَةُ تَحْتَ الفَكّ

ganglion superius (ganglion superius nervi glossopharyngei TA) العُقْدَةُ العُلْوِيَّة (العُقْدَةُ العُلْوِيَّةُ لِلعَصَبِ اللِّسانِيِّ البُلْعومِيّ)

ganglion superius nervi vagi TA العُقْدَةُ العُلْوِيَّةُ للعَصَبِ المُبْهَم

ganglion sympatheticum TA, ganglion sympathicum TA عُقْدَةٌ وُدِّيَّة

ganglion terminale TA العُقْدَةُ الانْتِهائِيَّة

ganglion thoracicum primum العُقْدَةُ الصَّدْرِيَّةُ الأولَى

ganglion trigeminale TA عُقْدَةُ الثُّلاثِيِّ التَّوائِم

ganglion tympanicum TA العُقْدَةُ الطَّبْلِيَّة

ganglion vertebrale TA العُقْدَةُ الفِقْرِيَّة

ganglion vestibulare TA العُقْدَةُ الدِّهْليزِيَّة

ganglion Wrisbergi (ganglion cardiaca) عُقْدَةُ ريزبيرغ (العُقْدَةُ القَلْبِيَّة)

Ganser's ganglion (nucleus interpeduncularis) عُقْدَةُ غانسر (النَّواةُ بَينَ السُّوَيقات)

Gasser's ganglion, gasserian ganglion (ganglion trigeminale) عُقْدَةُ غاسر (عُقْدَةُ الثُّلاثِيِّ التَّوائِم)

geniculate ganglion العُقْدَةُ الرُّكْبِيَّة

hepatic ganglion العُقْدَةُ الكَبِدِيَّة

hypogastric ganglion العُقْدَةُ الخَثْلِيَّة

hypoglossal ganglion العُقْدَةُ تَحْتَ اللِّسان

inferior carotid ganglion العُقْدَةُ السُّباتِيَّةُ السُّفْلِيَّة

inferior cervical ganglion العُقْدَةُ الرَّقَبِيَّةُ السُّفْلِيَّة

inferior ganglion of glossopharyngeal nerve العُقْدَةُ السُّفْلِيَّةُ للعَصَبِ اللِّسانِيِّ البُلْعومِيّ

inferior ganglion of vagus nerve العُقْدَةُ السُّفْلِيَّةُ للعَصَبِ المُبْهَم

inferior jugular ganglion العُقْدَةُ الوِداجِيَّةُ السُّفْلِيَّة

inferior mesenteric ganglion العُقْدَةُ المَساريقِيَّةُ السُّفْلِيَّة

inferior petrosal ganglion العُقْدَةُ الصَّخْرِيَّةُ السُّفْلِيَّة

inferior thyroid ganglion العُقْدَةُ الدَّرَقِيَّةُ السُّفْلِيَّة

inferior vagal ganglion العُقْدَةُ السُّفْلِيَّةُ للعَصَبِ المُبْهَم

inhibitory ganglion عُقْدَةٌ مُثَبِّطَة

intermediate ganglia العُقَدُ المُتَوَسِّطَة

interpeduncular ganglion (nucleus interpeduncularis) العُقْدَةُ بَينَ السُّوَيقات (النَّواةُ بَيْنَ السُّوَيقات)

jugular ganglion of glossopharyngeal nerve العُقْدَةُ

الوداجيَّةُ العُلْويَّةُ للعَصَبِ اللِّسانِيِّ البُلْعومِيِّ
jugular ganglion of vagus nerve العُقْدَةُ الوداجيَّةُ للعَصَبِ المُبْهَم
Kuttner's ganglion (nodus lymphaticus jugulodigastricus) عُقْدَةُ كوتنر (العُقْدَةُ اللِّمْفِيَّةُ بَيْنَ الوِداجِيّ وذاتِ البَطْنَين)
Langley's ganglion عُقْدَةُ لانغلي
Laumonier's ganglion (1. carotid ganglion TA 2. inferior carotid ganglion TA) عُقْدَةُ لاومونييه (1. العُقْدَةُ السُّباتِيَّةُ 2. العُقْدَةُ السُّباتِيَّةُ السُّفْلِيَّة)
Lee's ganglion (cervical ganglion of the uterus) عُقْدَةُ لي (عُقْدَةُ عُنُقِ الرَّحِم)
lesser ganglion of Meckel (ganglion submandibulare) عُقْدَةُ ميكل الصُّغْرَى (العُقْدَةُ تَحْتَ الفَكِّ)
Lobstein's ganglion (ganglion thoracicus splanchnicum) عُقْدَةُ لوبشتاين (العُقْدَةُ الحَشَوِيَّة الصَّدْرِيَّة)
Loetwig's ganglion (bulbus cordis) عُقْدَةُ لوتفيغ (البَصَلَةُ القَلْبِيَّة)
lower ganglion of glossopharyngeal nerve العُقْدَةُ السُّفْلِيَّةُ للعَصَبِ اللِّسانِيِّ البُلْعومِيِّ
lower ganglion of vagus nerve العُقْدَةُ السُّفْلِيَّةُ للعَصَبِ المُبْهَم
Ludwig's ganglion عُقْدَةُ لودفيغ (عقدة في الضفيرة القلبية)
lumbar ganglia العُقَدُ القَطَنِيَّة
Luschka's ganglion (glomus coccygeum) عُقْدَةُ لوشكا (الكُبَّةُ العُصْعُصِيَّة)
Meckel's ganglion (ganglion pterygopalatinum) عُقْدَةُ ميكل (العُقْدَةُ الجَناحِيَّةُ الحَنَكِيَّة)
Meissner's ganglion عُقْدَةُ مايسنَر (عقدة صغيرة في الضفيرة تحت المخاطية)
middle cervical ganglion العُقْدَةُ الرَّقَبِيَّةُ المُتَوَسِّطَة
nerve ganglion عُقْدَةٌ عَصَبِيَّة
nodose ganglion (ganglion caudalis nervi vagi) العُقْدَةُ العَقِدَة (العُقْدَةُ الذَّنَبِيَّةُ للعَصَبِ المُبْهَم)
olfactory ganglion العُقْدَةُ الشَّمِّيَّة
otic ganglion العُقْدَةُ الأُذُنِيَّة
parasympathetic ganglion عُقْدَةٌ لاوُدِّيَّة
paravertebral ganglion عُقْدَةٌ مُجاوِرَةٌ للفِقْرَة
paravertebral sympathetic ganglion عُقْدَةٌ وُدِّيَّةٌ مُجاوِرَةٌ للفِقْرَة
pelvic ganglia العُقَدُ الحَوضِيَّة
periosteal ganglia(periostitis albuminosa) العُقَدُ السِّمْحاقِيَّة (الْتِهابُ السِّمْحاقِ الأَلْبومينِيّ)
petrosal ganglion, petrous ganglion (ganglion caudalis nervi glossopharyngei) العُقْدَةُ الصَّخْرِيَّة (العُقْدَةُ الذَّنَبِيَّةُ للعَصَبِ اللِّسانِيِّ البُلْعومِيِّ)
phrenic ganglion العُقْدَةُ الحِجابِيَّة
posterior root ganglion (spinal ganglion) عُقْدَةُ الجَذْرِ الخَلْفِيّ (عُقْدَةٌ نُخاعِيَّة)
prevertebral ganglia العُقَدُ أمامَ الفِقْرَة
primary ganglion عُقْدَةٌ أَوَّلِيَّة
pterygopalatine ganglion العُقْدَةُ الجَناحِيَّةُ الحَنَكِيَّة
Remak's ganglion عُقْدَةُ ريماك
renal ganglia العُقَدُ الكُلْوِيَّة
Ribes' ganglion عُقْدَةُ ريب (في الضفيرة السباتية الباطنة)
rostral ganglion of glossopharyngeal nerve (ganglion of glossopharyngeal nerve superior) العُقْدَةُ المِنْقارِيَّةُ للعَصَبِ اللِّسانِيِّ البُلْعومِيِّ (العُقْدَةُ العُلْوِيَّةُ للعَصَبِ البُلْعومِيِّ اللِّساني)
sacral ganglia العُقَدُ العَجُزِيَّة
Scarpa's ganglion (ganglion vestibulare) عُقْدَةُ سكاربا (العُقْدَةُ الدِّهْلِيزِيَّة)
Schacher's ganglion (ganglion ciliare) عُقْدَةُ شاخر (العُقْدَةُ الهَدَبِيَّة)
Schmiedel's ganglion (1. carotid ganglion 2. inferior carotid ganglion) عُقْدَةُ شميدل (1. العُقْدَةُ السُّباتِيَّةُ 2. العُقْدَةُ السُّباتِيَّةُ السُّفْلِيَّة)
semilunar ganglion (1.ganglion trigeminale 2. ganglion celiaca) العُقْدَةُ الهِلالِيَّة (1. عُقْدَةُ الثُّلاثِيِّ التَّوائِم 2. العُقْدَةُ البَطْنِيَّةُ)
sensory ganglion عُقْدَةٌ حِسِّيَّة

simple ganglion عُقْدَةٌ بَسِيطَة
sinoatrial ganglion العُقْدَةُ الجَيبِيَّةُ الأُذَيْنِيَّة
sinus ganglion TA العُقْدَةُ الجَيبِيَّة
sphenomaxillary ganglion العُقْدَةُ الوَتَدِيَّةُ الفَكِّيَّةُ العُلْوِيَّة
sphenopalatine ganglion العُقْدَةُ الوَتَدِيَّةُ الحَنَكِيَّة
spinal ganglion عُقْدَةٌ نُخاعِيَّة
spiral ganglion العُقْدَةُ الحَلَزونِيَّة
spiral ganglion of cochlea (ganglion spirale cochleae) العُقْدَةُ الحَلَزونِيَّةُ للقَوقَعَة
spiral ganglion of cochlear nerve العُقْدَةُ الحَلَزُونِيَّةُ للعَصَبِ القَوقَعِيّ
splanchnic ganglion (1. ganglion splanchnicum 2. plexus celiacus ganglion TA) 1. العُقْدَةُ الحَشَوِيَّة 2. الضَّفِيرَةُ البَطْنِيَّة
stellate ganglion (ganglion cervicothoracicum) العُقْدَةُ النَّجْمِيَّة (العُقْدَةُ الرَّقَبِيَّةُ الصَّدْرِيَّة)
submandibular ganglion, submaxillary ganglion العُقْدَةُ تَحْتَ الفَكّ
subpharyngeal ganglion العُقْدَةُ تَحْتَ البُلْعوم
superior cardiac ganglion العُقْدَةُ القَلْبِيَّةُ العُلْوِيَّة
superior carotid ganglion العُقْدَةُ السُّباتِيَّةُ العُلْوِيَّة
superior cervical ganglion العُقْدَةُ الرَّقَبِيَّةُ العُلْوِيَّة
superior ganglion of glossopharyngeal nerve العُقْدَةُ العُلْوِيَّةُ للعَصَبِ اللِّسانِيِّ البُلْعومِيّ
superior ganglion of vagus nerve العُقْدَةُ العُلْوِيَّةُ للعَصَبِ المُبْهَم
superior mesenteric ganglion العُقْدَةُ المَسارِيقِيَّةُ العُلْوِيَّة
superior thyroid ganglion العُقْدَةُ الدَّرَقِيَّةُ العُلْوِيَّة
superior vagal ganglion العُقْدَةُ العُلْوِيَّةُ للعَصَبِ المُبْهَم
suprarenal ganglion العُقْدَةُ الكُظْرِيَّة
synovial ganglion (myxoid cyst) عُقْدَةٌ زَلِيلِيَّة (كِيسَةٌ مُخاطِيَّةُ الشَّكْل)
terminal ganglion العُقْدَةُ الانْتِهائِيَّة
thoracic ganglia العُقَدُ الصَّدْرِيَّة
trigeminal ganglion عُقْدَةُ الثُّلاثِيِّ التَّوائِم
Troisier's ganglion عُقْدَةُ تروازييه (عقدة لمفية تشاهد فوق الترقوة في بعض الأورام)
tympanic ganglion العُقْدَةُ الطَّبْلِيَّة
tympanic ganglion of Valentin العُقْدَةُ الطَّبْلِيَّةُ الفالانتينِيَّة
upper ganglion (ganglion superius nervi glossopharyngei) العُقْدَةُ العُلْوِيَّة (العُقْدَةُ العُلْوِيَّةُ لِلعَصَبِ اللِّسانِيِّ البُلْعومِيّ)
Valentin's ganglion (1. intumescentia tympanica 2. superior dental nerve ganglion TA) عُقْدَةُ فالانتين (1. الانْتِباجُ الطَّبْلِيّ 2. العُقْدَةُ العُلْوِيَّةُ للعَصَبِ السِّنِّيّ)
ventricular ganglion (Bidder's ganglion) العُقْدَةُ البُطَيْنِيَّة (عُقْدَةُ بيدَر)
vertebral ganglion العُقْدَةُ الفِقْرِيَّة
vestibular ganglion العُقْدَةُ الدِّهْلِيزِيَّة
Walther's ganglion (glomus coccygeum) عُقْدَةُ والتر (الكُبَّةُ العُصْعُصِيَّة)
Wrisberg's ganglion (ganglion cardiaca) عُقْدَةُ ريزبيرغ (عُقْدَةٌ قَلْبِيَّة)
wrist ganglion عُقْدَةٌ رُسْغِيَّة (كِيسَةٌ مِعْصَمِيَّة)

**ganglionated cord** (truncus sympathicus) **حَبْلٌ عُقْدِيّ** (الجِذْعُ الوُدِّيُّ)

**ganglionic** **عُقْدِيّ**
ganglionic canal (canalis spiralis modioli) النَّفَقُ العُقْدِيّ (نَفَقُ عِمادِ القَوقَعَةِ الحَلَزونِيّ)
ganglionic center مَرْكَزٌ عُقْدِيّ
ganglionic layer of cerebellum الطَّبَقَةُ العُقْدِيَّةُ للمُخَيخ
ganglionic layer of cerebral cortex الطَّبَقَةُ العُقْدِيَّةُ لِقِشْرَةِ المُخّ
ganglionic layer of optic nerve الطَّبَقَةُ العُقْدِيَّةُ للعَصَبِ البَصَرِيّ
ganglionic layer of retina الطَّبَقَةُ العُقْدِيَّةُ للشَّبَكِيَّة

**Gant's line** **خَطُّ غانْت**

**gap** **فَجْوَة**
gap junction مَوصِلٌ فَجْوِيّ

**garbel** **غِرْبال**
**gargareon** (uvula) **اللَّهاة**
**Garland's triangle** **مُثَلَّثُ غارلاند**
**Gartner's canal, Gartner's duct** (ductus epoophori longitudinalis) **قَناةُ غارتنر** (القَناةُ المَبَاضِيَّةُ الطُّولانِيَّة)
**Gaskell's bridge** (bundle of His) **جِسْرُ غاسكيل** (حُزْمَةُ هِيس)
**gaster TA** **المَعِدَة**
**gastric** **مَعِدِيّ**
gastric artery الشِّرْيانُ المَعِدِيّ
gastric impression انْطِباعٌ مَعِدِيّ
gastric impression of liver انْطِباعُ المَعِدَةِ عَلَى الكَبِد
gastric notch الثُّلْمَةُ المَعِدِيَّة
gastric plexus (plexus gastrici TA) الضَّفيرَةُ المَعِدِيَّة
**gastro-** سابقة بمعنى **المَعِدَة**
**gastrocnemial** متعلّق **بعَضَلَةِ السَّاق**
gastrocnemial ridge حَرْفُ عَضَلَةِ السَّاق
**gastrocnemiosemimembranous TA** **متعلّق بعَضَلَتَي السَّاقِ والغِشائِيَّةِ النِصْف**
gastrocnemiosemimembranous bursa TA جِرابُ عَضَلَتَي السَّاقِ والغِشائِيَّةِ النِصْف
**gastrocnemius muscle** **عَضَلَةُ السَّاق**
**gastrocolic** **مَعِدِيٌّ قَوْلُونِيّ**
gastrocolic ligament الرِّباطُ المَعِدِيُّ القَوْلُونِيّ
**gastroduodenal** **مَعِدِيٌّ اثْناعَشَرِيّ**
gastroduodenal artery الشِّرْيانُ المَعِدِيُّ الاثْناعشَرِيّ
gastroduodenal orifice (ostium pyloricum) الفُوْهَةُ الاثناعَشَرِيَّةُ للمَعِدَة (فُوْهَةُ البَوّاب)
**gastroenteric** **مَعِدِيٌّ مِعَوِيّ**
**gastroepiploic** **مَعِدِيٌّ ثَرْبِيّ**
gastroepiploic artery الشِّرْيانُ المَعِدِيُّ الثَّرْبِيّ
**gastroesophageal** **مَعِدِيٌّ مَريئِيّ**
gastroesophageal artery الشِّرْيانُ المَعِدِيُّ المَريئِيّ
gastroesophageal junction المَوصِلُ المَعِدِيُّ المَريئِيّ
**gastrohepatic** **مَعِدِيٌّ كَبِدِيّ**
gastrohepatic ligament الرِّباطُ المَعِدِيُّ الكَبِدِيّ
**gastroileac** **مَعِدِيٌّ لَفائِفِيّ**
**gastrointestinal** **مَعِدِيٌّ مِعَوِيّ**
gastrointestinal tract السَّبيلُ الهَضْمِيّ
**gastrojejunal** **مَعِدِيٌّ صائِمِيّ**
**gastrojejunocolic** **مَعِدِيٌّ صائِمِيٌّ قَوْلُونِيّ**
**gastrolienal** **مَعِدِيٌّ طِحالِيّ**
gastrolienal ligament الرِّباطُ المَعِدِيُّ الطِّحالِيّ
**gastrophrenic** **مَعِدِيٌّ حِجابِيّ**
gastrophrenic ligament الرِّباطُ المَعِدِيُّ الحِجابِيّ
**gastropneumonic, gastropulmonary** **مَعِدِيٌّ رِئَوِيّ**
**gastropyloric** **مَعِدِيٌّ بَوَّابِيّ**
**gastrosplenic** **مَعِدِيٌّ طِحالِيّ**
gastrosplenic ligament الرِّباطُ المَعِدِيُّ الطِّحالِيّ
gastrosplenic omentum الثَّرْبُ المَعِدِيُّ الطِّحالِيّ
**Gavard's muscle** **عَضَلَةُ غافار** (الأَلْيافُ العَضَلِيَّةُ المائِلَةُ لِجِدارِ المَعِدَة)
**geisoma, geison** **القَوسُ الحاجِبِيَّة**
**gelatinous** **هُلامِيَّة**
gelatinous substance of gray substance المادَّةُ الهُلامِيَّةُ للمادَّةِ السِّنْجابِيَّة
gelatinous substance of spinal cord المادَّةُ الهُلامِيَّةُ للنُّخاع
**genal** **خَدِّيّ؛ وَجْنِيّ**
genal line خَطٌّ وَجْنِيّ
**genial** **ذَقْنِيّ**
genial tubercle (tuberculum mentale mandibulae) الحُدَيبَةُ الذَّقْنِيَّةُ للفَكِّ السُّفْلِيّ
genial tubercle حُدَيبَةٌ ذَقْنِيَّة
**genian** **ذَقْنِيّ**
**genicula** [sing. geniculum] **رُكَيبات** [ف: رُكَيبَة]
**genicular** **رُكْبِيّ** (خاص بالرُّكْبَة)
**geniculate** **رُكْبِيّ** (الشَّكل)
geniculate body الجِسْمُ الرُّكْبِيّ
**geniculocalcarine** **رُكْبِيٌّ مِهْمازِيّ**
geniculocalcarine tract السَّبيلُ الرُّكْبِيُّ المِهْمازِيّ
**geniculostriate projection** (radiatio optica) **الإِسْقاط**

الرُّكْبِيُّ المَخَطَّطِيّ (الشُّعُ البَصَرِيّ)

**geniculotemporal** رُكْبِيٌّ صُدْغِيّ
geniculotemporal radiation الشُّعُ الرُّكْبِيُّ الصُّدْغِيّ
geniculotemporal tract السَّبِيلُ الرُّكْبِيُّ الصُّدْغِيّ
**geniculum TA** [pl. geniculu] رُكَيْبَة [ج: رُكَيْبات]
geniculum canalis facialis TA رُكَيْبَةُ نَفَقِ الوَجْهِيّ
geniculum nervi facialis TA رُكَيْبَةُ العَصَبِ الوَجْهِيّ
geniculum of facial canal رُكَيْبَةُ نَفَقِ الوَجْهِيّ
geniculum of facial nerve رُكَيْبَةُ العَصَبِ الوَجْهِيّ
**genio-** سابقة بمعنى **الذَّقَن**
**genioglossal, genioglossus** ذَقَنِيٌّ لِسانِيّ
**genioglossus muscle** العَضَلَةُ الذَّقَنِيَّةُ اللِّسانِيَّة
**geniohyoglossus** الذَّقَنِيَّةُ اللَّامِيَّةُ اللِّسانِيَّة (عضلة)
**geniohyoid** ذَقَنِيٌّ لاَمِيّ
geniohyoid muscle العَضَلَةُ الذَّقَنِيَّةُ اللَّامِيَّة
**geniohyoideus** الذَّقَنِيَّةُ اللَّامِيَّة (عضلة)
**genion** الذُّقَيْنِى (نقطة تشريحية قياسية)
**genital** تَناسُلِيّ
genital apparatus الجِهازُ التَّناسُلِيّ
genital canal قَناةٌ تَناسُلِيَّة
genital center مَرْكَزٌ تَناسُلِيّ
genital duct قَناةٌ تَناسُلِيَّة
genital eminence البارِزَةُ التَّناسُلِيَّة
genital gland غُدَّةٌ تَناسُلِيَّة
genital groove (urethral groove) التَّلَمُ التَّناسُلِيّ (التَّلَمُ الإحْلِيلِيّ)
genital pore مَسَمٌّ تَناسُلِيّ
genital receptor مُسْتَقْبِلَةٌ تَناسُلِيَّة
genital ridge الحَرْفُ التَّناسُلِيّ
genital system الجِهازُ التَّناسُلِيّ
genital tract السَّبِيلُ التَّناسُلِيّ
**genitals** (genitalia) الأَعْضاءُ التَّناسُلِيَّة الظَّاهِرَة
**genitocrural** تَناسُلِيٌّ ساقِيّ
**genitofemoral** تَناسُلِيٌّ فَخِذِيّ
genitofemoral nerve العَصَبُ التَّناسُلِيُّ الفَخِذِيّ
**genitoinguinal** الرِّباطُ التَّناسُلِيّ الأُرْبِيّ
genitoinguinal ligament تَناسُلِيٌّ أُرْبِيّ
**genitospinal center** مَرْكَزٌ تَناسُلِيٌّ نُخاعِيّ
**genitourinary** بَوْلِيٌّ تَناسُلِيّ
genitourinary apparatus الجِهازُ البَوْلِيُّ التَّناسُلِيّ
genitourinary region النَّاحِيَةُ التَّناسُلِيَّةُ البَوْلِيَّة
genitourinary system الجِهازُ البَوْلِيُّ التَّناسُلِيّ
genitourinary tract السَّبِيلُ التَّناسُلِيُّ البَوْلِيّ
**Gennari's layer** (Gennari's band) طَبَقَةُ جِيناري (شَرِيطُ جِيناري)
**genu TA** [pl. genua] رُكْبَة [ج: رُكَب]
genu capsulae internae TA, genu of internal capsule رُكْبَةُ المِحْفَظَةِ الباطِنَة
genu corporis callosi TA, genu of corpus callosum رُكْبَةُ الجِسْمِ الثَّفَنِيّ
genu nervi facialis TA, genu of facial nerve رُكْبَةُ العَصَبِ الوَجْهِيّ
genu of facial canal رُكَيْبَةُ نَفَقِ الوَجْهِيّ
**genua** [sing. genu] رُكَب [ف: رُكْبَة]
**genual** رُكْبِيّ
**genucubital** رُكْبِيٌّ مِرْفَقِيّ
**genufacial** رُكْبِيٌّ وَجْهِيّ
**genupectoral** رُكْبِيٌّ صَدْرِيّ
**genyantrum** غارُ الفَكِّ العُلْوِيّ
**geode** حَفَض (حَيِّزٌ لِمْفِيٌّ مُتَوَسِّع)
**Gerdy's hyoid fossa** (superior carotid triangle) الحُفْرَةُ اللاَّمِيَّةُ لِجِيردي (المُثَلَّثُ السُّباتِيُّ العُلْوِيّ)
**Gerdy's interauricular loop** عُرْوَةُ جِيردي بَيْنَ الأُذَيْنَيْن
**Gerlach's network** شَبَكَةُ غِيرْلاخ (في تَغَضُّناتِ عَصَبُوناتِ العُقَدِ الشَّوكِيَّة)
**Gerlach's tonsil** لَوْزَةُ غيرلاخ (اللَّوزَةُ النَّفِيرِيَّة)
**Gerlach's valve** (valvula processus vermiformis) صِمَامُ غيرلاخ (صِمَامُ النَّاتِىءِ الدُّودِيِّ الشَّكْل)
**germ** جُرْثُومَة؛ إِنْتاش
germ layer طَبَقَةٌ مُنْتِشَة (في الجنين)
germ nucleus (pronucleus) طَلِيعَةُ النَّواة
germ ridge (genital ridge) الحَرْفُ التَّناسُلِيّ

germ-bearing hillock (cumulus oophorus) البُروزُ الإنْتاشِيّ (الرُّكْمَةُ المَبيضِيَّة)

**germinal** إنْتاشِيّ؛ مُنْتِش

germinal center مَرْكَزٌ مُنْتِش (في العقدة اللمفية)

germinal nucleus (pronucleus) طَليعَةُ النَّواة

**germinative** إنْتاشِيّ؛ مُنْتِش

germinative layer طَبَقَةٌ مُنْتِشَة (للبَشَرَة)

germinative layer of epidermis الطَّبَقَةُ المُنْتِشَةُ للبَشَرَة

germinative layer of nail الطَّبَقَةُ المُنْتِشَةُ للظُّفُر

**Gerota's capsule** (fascia renalis) **مِحْفَظَةُ جيروتا** (اللُّفافَةُ الكُلْوِيَّة)

**Giacomini's band** **شَريطُ جاكوميني** (في أسفل الحُصَينِ في الدماغ)

**giant** عِمْلاَق

giant cell خَلِيَّةٌ عِمْلاَقَة

**gibbosity** الحُداب؛ الحُدابَة

**gill** (branchia) غَلْصَمَة؛ غَلاصِم؛ خَيْشوم؛ خَياشيم

gill slit فَلْعَةُ الخَيْشُوم

**Gimbernat's ligament** (ligamentum lacunare) **رباطُ خيمبيرنات** (الرِّباطُ الجَوْبِيّ)

**gingiva** [pl. gingivae] **لِثَة** [ج: لِثات]

**gingivae TA** [sing. gingiva] **لِثات** [ف: لِثَة]

**gingival** لِثَوِيّ

gingival cartilage غُضْروفٌ لِثَوِيّ

gingival crest العُرْفُ اللِّثَوِيّ

gingival curvature الانْحِناءُ اللِّثَوِيّ

gingival line خَطٌّ لِثَوِيّ

gingival lingual peak ذِرْوَةٌ لِثَوِيَّةٌ لِسانِيَّة

gingival nucleus النَّواةُ اللِّثَوِيَّة

gingival papilla الحُلَيمَةُ اللِّثَوِيَّة

gingival wall الجِدارُ اللِّثَوِيّ

gingival zone مِنْطَقَةٌ لِثَوِيَّة

**gingivally** مُتَّجِهٌ نَحْوَ اللِّثَة

**gingivoaxial** لِثَوِيٌّ مِحْوَرِيّ

**gingivobuccoaxial angle** زاوِيَةٌ لِثَوِيَّةٌ شِدْقِيَّةٌ مِحْوَرِيَّة

**gingivolabial** لِثَوِيٌّ شَفَوِيّ

**gingivolinguoaxial** لِثَوِيٌّ لِسانِيٌّ مِحْوَرِيّ

**ginglyform** (ginglymoid) رَزِّيُّ الشَّكْل

**ginglymal** رَزِّيّ

**ginglymoarthrodial** رَزِّيٌّ مُسَطَّح (مَفْصِل)

**ginglymoid** رَزّانِيّ؛ شِبْهُ الرَّزِّيّ

ginglymoid joint (ginglymus) مَفْصِلٌ رَزِّيّ

**ginglymus** رَزَّة

**Giordano's sphincter** **مَصَرَّةُ جوردانو** (مَصَرَّةُ قَناةِ الصَّفْراء)

**girdle** حِزام

girdle of inferior extremity (pelvic girdle) حِزامُ الطَّرَفِ السُّفْلِيّ (الحِزامُ الحَوضِيّ)

girdle of superior extremity (cingulum membri superioris) حِزامُ الطَّرَفِ العُلْوِيّ

**glabella TA, glabellum** المَقْطَب

**glabellad** مَقْطَبِيًّا؛ نَحْوَ المَقْطَب؛ باتِّجاهِ المَقْطَب

**gladiate** سَيفِيُّ الشَّكْل

**gladiolus** (corpus sterni) جِسْمُ القَصّ

**gladiomanubrial** قَصِّيٌّ قَبْضَوِيّ

**gland** غُدَّة

gland of neck (tonsilla pharyngea) غُدَّةُ العُنُق (اللَّوزَةُ البُلْعومِيَّة)

**glandes** [sing. glans] **حَشَفات** [ف: حَشَفَة]

**glandilemma** مِحْفَظَةُ الغُدَّة

**glandula TA** [pl. glandulae] **غُدَّة** [ج: غُدَد]

glandula adrenalis TA الغُدَّةُ الكُظْرِيَّة

glandula basilaris (pituitary gland) الغُدَّةُ القاعِدِيَّة (الغُدَّةُ النُّخامِيَّة)

glandula bulbo-urethralis TA الغُدَّةُ البَصَلِيَّةُ الإحْليلِيَّة

glandula bulbourethralis (Cowperi) الغُدَّةُ البَصَلِيَّةُ الإحْليلِيَّة (الكوبرِيَّة)

glandula clausa غُدَّةٌ صَمّاء

glandula incisiva الغُدَّةُ القاطِعِيَّة

glandula intercarotica الكُبَّةُ الأَبْهَرِيَّة

glandula lacrimalis TA الغُدَّةُ الدَّمْعِيَّة

glandula lacrimalis inferior الغُدَّةُ الدَّمْعِيَّةُ السُّفْلِيَّة

glandula lacrimalis superior الغُدَّةُ الدَّمْعِيَّةُ العُلْوِيَّة




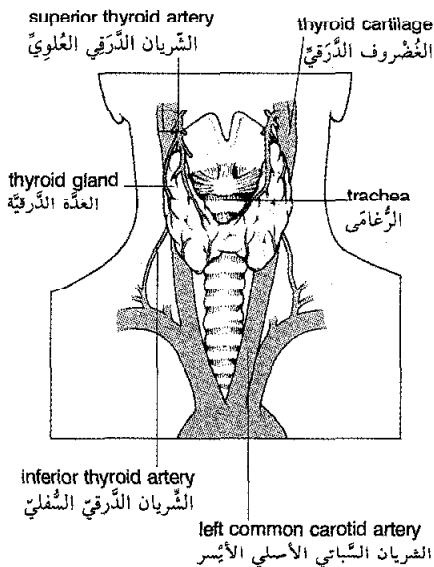

glands الغدد

glandula mammaria TA غُدَّةُ الثَّدْي

glandula mucosa TA غُدَّةٌ مُخاطِيَّة

glandula parotidea accessoria TA الغُدَّةُ النَّكَفِيَّةُ الإضافِيَّة

glandula parotidea TA الغُدَّةُ النَّكَفِيَّة

glandula pituitaria TA الغُدَّةُ النُّخامِيَّة

glandula prostata, glandula prostatica TA الغُدَّةُ البروسْتاتِيَّة

glandula seminalis الغُدَّةُ المَنَوِيَّة

glandula seromucosa TA غُدَّةٌ مَصْلِيَّةٌ مُخاطِيَّة

glandula serosa TA غُدَّةٌ مَصْلِيَّة

glandula sublingualis TA الغُدَّةُ تَحْتَ اللِّسانِ

glandula submandibularis TA, glandula submaxillaris الغُدَّةُ تَحْتَ الفَكِّ

glandula suprarenalis TA الغُدَّةُ الكُظْرِيَّة

glandula thyroidea TA الغُدَّةُ الدَّرَقِيَّة

glandula tympanicae الغُدَّةُ الطَّبْلِيَّة

glandula vestibularis major TA الغُدّةُ الدِّهْليزِيَّةُ الكَبيرَة

**glandulae** [sing. glandula] **غُدَد** [ف: غُدّة]

glandulae areolares (Montgomerii) الغُدَدُ الهالِيَّة (المونتغمرية)

glandulae arytenoidea (arytenoid gland) الغُدَدُ الطِّرْجَهالِيَّة

glandulae bronchiales TA الغُدَدُ القَصَبِيَّة؛ الغُدَدُ الشُّعَبِيَّة

glandulae buccales TA الغُدَدُ الشِّدْقِيَّة

glandulae ceruminosae TA الغُدَدُ الصِّمْلاخِيَّة

glandulae cervicales uteri TA غُدَدُ عُنُقِ الرَّحِم

glandulae ciliares (Molli) الغُدَدُ الهَدَبِيَّةُ (لموليس)

glandulae ciliares conjunctivales TA الغُدَدُ الهَدَبِيَّةُ المُلْتَحِمِيَّة

glandulae ciliares palpebrarum TA الغُدَدُ الهَدَبِيَّةُ الجَفْنِيَّة

glandulae circumanales TA الغُدَدُ المُحِيْطَةُ بالشَّرْج

glandulae conjunctivales TA الغُدَدُ المُلْتَحِمِيَّة

glandulae cutis TA الغُدَدُ الجِلْدِيَّة
glandulae duodenales (Brunneri) الغُدَدُ الاثْناعَشَرِيَّة (لبرونر)
glandulae endocrinae TA الغُدَدُ الصَّمَّاء
glandulae esophageae TA الغُدَدُ المَرِيئِيَّة
glandulae gastricae propriae TA الغُدَدُ المَعِدِيَّةُ المَخْصوصَة
glandulae glomiformes TA الغُدَدُ الكُبَيبِيَّة
glandulae gustatoria TA الغُدَدُ الذَّوقِيَّة
glandulae hepaticae الغُدَدُ الكَبِدِيَّة
glandulae intestinales TA الغُدَدُ المِعَوِيَّة
glandulae labiales oris TA الغُدَّةُ الشَّفَوِيَّة
glandulae lacrimales accessoriae TA الغُدَّةُ الدَّمْعِيَّةُ الإضافِيَّة
glandulae laryngeae anteriores الغُدَدُ الحَنْجَرِيَّةُ الأَمامِيَّة
glandulae laryngeae mediae الغُدَدُ الحَنْجَرِيَّةُ المُتَوَسِّطَة
glandulae laryngeae TA الغُدَدُ الحَنْجَرِيَّة
glandulae laryngeae posteriores الغُدَدُ الحَنْجَرِيَّةُ الخَلْفِيَّة
glandulae linguales anteriores الغُدَدُ اللِّسانِيَّةُ الأَمامِيَّة
glandulae linguales TA الغُدَدُ اللِّسانِيَّة
glandulae molares TA الغُدَدُ الرَّحَوِيَّة
glandulae mucosae biliosae TA غُدَدٌ مُخاطِيَّةٌ صَفْراوِيَّة
glandulae mucosae conjunctivae (Krausei) الغُدَدُ المُخاطِيَّةُ للمُلْتَحِمَة (الكراوزيّة)
glandulae mucosae tubae auditivae الغُدَدُ المُخاطِيَّةُ النَّفِيرِيَّة
glandulae mucosae ureteris الغُدَدُ المُخاطِيَّةُ الحَالِبِيَّة
glandulae nasales TA الغُدَدُ الأَنْفِيَّة
glandulae olfactoriae TA الغُدَدُ الشَّمِّيَّة
glandulae oris TA الغُدَدُ الفَمَوِيَّة
glandulae palatinae TA الغُدَدُ الحَنَكِيَّة
glandulae parathyroideae TA الغُدَدُ الدُّرَيقِيَّة
glandulae pelvis renalis غُدَدُ حُوَيضَةِ الكُلْيَة
glandulae pharyngeae TA الغُدَدُ البُلْعومِيَّة
glandulae preputiales TA غُدَدُ القُلْفَة
glandulae pyloricae TA الغُدَدُ البَوَّابِيَّة
glandulae salivariae majores TA الغُدَدُ اللُّعابِيَّةُ الرَّئِيسِيَّة
glandulae salivariae minores TA الغُدَدُ اللُّعابِيَّةُ الثَّانَوِيَّة
glandulae sebaceae conjunctivales TA الغُدَدُ الزُّهْمِيَّةُ المُلْتَحِمِيَّة
glandulae sebaceae labii majoris pudendalis الغُدَدُ الزُّهْمِيَّةُ الفَرْجِيَّةُ للشُّفْرِ الكَبِير
glandulae sebaceae mammae الغُدَدُ الزُّهْمِيَّةُ للثَّدْي
glandulae sebaceae TA الغُدَدُ الزُّهْمِيَّة
glandulae sine ductibus TA (glandulae endocrinae) غُدَدٌ عَدِيْمَةُ القَنَوات (الغُدَدُ الصَّمَّاء)
glandulae sudoriferae TA الغُدَدُ العَرَقِيَّة
glandulae suprarenales accessoriae TA الغُدَدُ الكُظْرِيَّةُ الإضافِيَّة
glandulae tarsales (Meibomi) الغُدَدُ الجَفْنِيَّة (المَيبومية)
glandulae tarsales TA الغُدَدُ الجَفْنِيَّة
glandulae thyroideae accessoria suprahyoidea الغُدَدُ الدَّرَقِيَّةُ الإضافِيَّةُ فَوقَ اللَّامِيّ
glandulae thyroideae accessoriae TA الغُدَدُ الدَّرَقِيَّةُ الإضافِيَّة
glandulae tracheales TA الغُدَدُ الرُّغامِيَّة
glandulae tubariae TA الغُدَدُ النَّفِيرِيَّة
glandulae urethrales (Littrei) الغُدَدُ الإحْلِيلِيَّة (الليترية)
glandulae urethrales urethrae femininae TA, glandulae urethrales urethrae muliebris الغُدَدُ الإحْلِيلِيَّةُ لإحْليلِ الأُنْثَى
glandulae urethrales urethrae masculinae TA الغُدَدُ الإحْلِيلِيَّةُ لإحْليلِ الذَّكَر
glandulae uterinae TA الغُدَدُ الرَّحِمِيَّة
glandulae vesicales vesicae urinariae غُدَدُ المَثانَة

glandulae vestibulares minores TA الغُدَدُ الدِّهْليزيَّةُ الصَّغيرَة

**glandular** **غُدِّيّ**

glandular cavity جَوف غُدِّيّ

glandular crest of larynx (ligamentum vestibulare) العُرْفُ الغُدِّيُّ للحَنْجَرَة (الرِّباطُ الدِّهْليزِيُّ)

glandular foramina of Littre (lacunae urethrales) الثُّقَبُ الغَدِّيَّةُ الليترية (الجَوباتُ الإحْليلِيَّة)

glandular foveae of Luschka (foveola granularis) نُقَرُ لوشكا الغُدِّيَّة (النُّقَيراتُ الحُبَيبِيَّة) (في الوجه الباطن للقحف)

glandular system الجِهازُ الغُدِّيّ

glandular zone مِنْطَقَةٌ غُدِّيَّة

**glandule** **غُدَيدَة**

**glandulous** **غُدَيدِيّ**

**glans TA,** [pl. glandes] **حَشَفَة** [ج: حَشَفات]

glans clitoridis TA, glans of clitoris حَشَفَةُ البَظْر

glans penis TA حَشَفَةُ القَضيب

**glaserian fissure** (fissura petrotympanica) **شَقُّ غلاسر** (الشَّقُّ الصَّخْرِيُّ الطَّبْلِيّ)

**glenohumeral** **حُقَّانِيٌّ عَضُدِيّ**

**glenoid** **حُقَّانِيّ**

glenoid cavity الجَوفُ الحُقَّانِيّ

glenoid fibrocartilage غُضْروفٌ مُلَيَّفٌ حُقَّانِيّ

glenoid fossa (fossa mandibularis) الحُفْرَةُ الحُقانية (الحُفْرَةُ الفَكِّيَّة السُّفْلِيَّة)

glenoid fossa of scapula (cavitas glenoidalis) حُفْرَةُ الكَتِفِ الحُقَّانِيَّة (الجَوفُ الحُقَّانِيّ)

glenoid ligament of Macalister (labrum glenoidale) الرِّباطُ الحُقَّانِيُّ لِماكاليستر (شَفا الحُقَّانِيّ)

glenoid ligament of mandibular fossa الرِّباطُ الحُقَّانِيُّ للحُفْرَةِ اللِّسان- مِزْمارِيَّة

glenoid lip of articulation of humerus (labrum glenoidale) الشَّفَةُ الحُقِّيَّةُ للمَفْصِلِ العَضُدِيّ (شَفا الجَوفِ الحُقِّيّ)

glenoid point النُّقْطَةُ الحُقَّانِيَّة

**glia** **دِبْق**

glia of Fananas دِبْقٌ عَصَبِيٌّ فَنانِيّ (نوع من دبق عصبي يوجد في الطبقة الجزيئية لقشرة المخيخ)

**glial** **دِبْقِيّ**

**gliding** **انْزِلاقِيّ**

gliding articulation, gliding joint (plane joint) مَفْصِلٌ انْزِلاقِيّ (مَفْصِلٌ مُسَطَّح)

**Glisson's capsule** **مِحْفَظَةُ غليسون** (1. المِحْفَظَةُ اللِّيفِيَّةُ حَولَ الوِعائِيَّة 2. المِحْفَظَةُ الكَبِدِيَّةُ اللِّيفِيَّة)

**globular** **كُرَوِيّ**

**globule** **كُرَيَّة**

**globus** [pl. globi] **كُرَة** [ج: كُرات]

globus major epididymidis كُرَةُ البَرْبَخِ الكَبيرَة

globus minor epididymidis كُرَةُ البَرْبَخِ الصَّغيرَة

globus of the heel كُرَةُ العَقِب

globus pallidus الكُرَةُ الشَّاحِبَة

**glome** (glomus) **كُبَّة**

**glomera TA** [sing. glomus] **كُبَبٌ** [ف: كُبَّة]

glomera aortica TA الكُبَبُ الأَبْهَرِيَّة

**glomerate** **مُكَبَّب**

**glomerular** **كُبَيبِيّ**

glomerular capsule مِحْفَظَةُ الكُبَيبَة

glomerular zone مِنْطَقَةٌ كُبَيبِيَّة

**glomerule** **كُبَيبَة**

**glomeruli** [sing. glomerulus] **كُبَيبات** [ف: كُبَيبَة]

glomeruli arteriosi cochleae TA الكُبَيباتُ الشِّرْيانِيَّةُ القَوقَعِيَّة

glomeruli of kidney, glomeruli renis كُبَيباتُ الكُلْيَة

**glomic** **كُبِّيّ**

**glomoid** **شَبيهُ الكُبَّة**

**glomus TA** [pl. glomera] **كُبَّة** [ج: كُبَب]

glomus caroticum TA, glomus carotideum الكُبَّةُ السُّباتِيَّة

glomus choroideum TA الكُبَّةُ المَشيمَوِيَّة (في البُطَيناتِ الدِّماغِيَّة)

glomus coccygeum TA الكُبَّةُ العُصْعُصِيَّة

glomus intravagale الكُبَّةُ داخِلَ المُبْهَم (مستقبلات كيميائية)

glomus jugulare الكُبَّةُ الوِداجِيَّة (مستقبلات كيميائية)

**gloss-** سابقة بمعنى **اللِّسَان**

**glossa** (lingua TA) **اللِّسان**

**glossal** **لِسانِيّ**

**glossodesmus** (frenulum linguae) **لِجامُ اللِّسان**

**glossoepiglottic, glossoepiglottidean** **لِسانِيٌّ لِسَانَ- مِزْمَارِيّ**

**glossoepiglottidean folds** **ثَنيات لِسانِيَّةٌ لِسَانَ-مِزمَارِيَّة**

glossoepiglottidean ligament الرِّباطُ اللِّسانِيُّ اللِّسَانَ- مِزمَارِيّ

**glossohyal** **لِسانِيٌّ لاَمِيّ**

**glossoid** **لِسانِيُّ الشَّكْل**

**glossokinesthetic center** **المَرْكَزُ المُحَرِّكُ للِّسان**

**glossolabial** **لِسانِيٌّ شَفَوِيّ**

**glossolabiopharyngeal** **لِسانِيٌّ شَفَوِيٌّ بُلْعومِيّ**

**glossopalatine** **حَنَكِيّ لِسانِيّ**

glossopalatine arch القَوسُ الحَنَكِيَّةُ اللِّسانِيَّة

glossopalatine fold الطَّيَّةُ الحَنَكِيَّةُ اللِّسانِيَّة

glossopalatine glands الغُدَدُ الحَنَكِيَّةُ اللِّسانِيَّة

glossopalatine muscle (musclus palatoglossus) العَضَلَةُ الحَنَكِيَّةُ اللِّسانِيَّة

glossopalatine nerve العَصَبُ الحَنَكِيُّ اللِّسانِيّ

**glossopalatinus** **الحَنَكِيَّةُ اللِّسانِيَّة** (عضلة)

**glossopalatolabial** **لِسانِيٌّ حَنَكِيٌّ شَفَوِيّ**

**glossopharyngeal** **لِسانِيّ بُلْعومِيّ**

glossopharyngeal muscle (pars glossopharyngea musculi constrictoris pharyngis superioris) العَضَلَةُ اللِّسانِيَّةُ البُلْعومِيَّة (الجُزْءُ اللِّسانِيُّ البُلْعومِيُّ لِلعَضَلَةِ العُلْوِيَّةِ المُضَيِّقَةِ للبُلْعُوم)

glossopharyngeal nerve العَصَبُ البُلْعومِيُّ اللِّسانِيّ

**glossopharyngeum** **اللِّسانَ- البُلْعوم**

**glossopharyngeus** **اللِّسانِيَّةُ البُلْعومِيَّة** (عضلة)

**glottal, glottic, glottidean** **مِزمارِيّ**

**glottides** [sing. glottis] **مَزامير** [ف: مِزْمار]




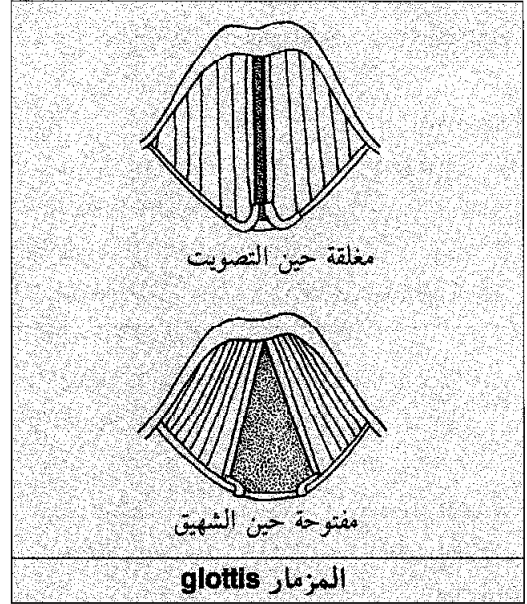

**glottis المزمار**

**glottis TA** [pl. glottides] **مِزْمار** [ج: مَزامير]

**gluteal** **أَلَوِيّ**

gluteal artery الشِّرْيانُ الأَلَوِيّ

gluteal crest (tuberositas glutea femoris) الحُرْفُ الأَلَوِيّ (الأُحدوبَةُ الأَلَوِيَّةُ الفَخِذِيَّة)

gluteal eminence of femur البارِزَةُ الأَلَوِيَّةُ للفَخِذ

gluteal fold الطَّيَّةُ الأَلَوِيَّة

gluteal furrow (sulcus glutealis) التَّلَمُ الأَلَوِيّ

gluteal intermuscular bursae الأَجْرِبَةُ بَينَ العَضَلاَتِ الأَلَوِيَّة

gluteal nerve العَصَبُ الأَلَوِيّ

gluteal region النَّاحِيَةُ الأَلَوِيَّة

gluteal ridge of femur (tuberositas glutea femoris) الحَرْفُ الأَلَوِيُّ لِعَظْمِ الفَخِذ (الأُحدوبة الأَلَوِيَّة لِعَظْمِ الفَخِذ)

gluteal tuberosity of femur الأُحْدوبَةُ الأَلَوِيَّةُ لِلفَخِذِيّ

**gluteofascial bursae** **الأَجْرِبَةُ بَينَ اللِّفافِيَّةُ الأَلَوِيَّة**

**gluteofemoral** **أَلَوِيٌّ فَخِذِيّ**

gluteofemoral bursae الأَجْرِبَةُ بَينَ الفَخِذِيَّةُ الأَلَوِيَّة

gluteofemoral crease الغَضَنُ الأَلَوِيُّ الفَخِذِيُّ

**gluteoinguinal** **أَلَوِيٌّ أُرْبِيّ**

**gluteotrochanteric** **أَلَوِيٌّ مَدْوَرِيّ**

**gluteus** **العَضَلَةُ الأَلَوِيَّة**

**glycogenic center** **مَرْكَزُ البِيلَةِ السُّكَّرِيَّة**
**gnath-** سابقة بمعنى **الفكّ**
**gnathic** **فَكِّيّ**
gnathic index المَنْسَبُ الفَكِّيّ
**gnathion TA** **الفُكَيكي** (النقطة الأكثر انخفاضًا على الخط المتوسط للفك)
**godet** (scutulum) **تُرَيس**
**goiter** **دُراق**
**Golgi tendon organ** **عُضْوُ غولْجِي الوَتَرِيّ**
**Golgi zone** **مِنْطَقَةُ غولجي**
**Goll's tract** (fasciculus gracilis medullae spinalis) **سَبيلُ غول** (الحُزْمَةُ النُّخاعِيَّةُ الشَّوكِيَّةُ النَّاحِلَة)
**Gombault-Philippe triangle** **مُثَلَّثُ غومبول- فيليب**
**gomitoli** **الكُبْكوب** (شبكةٌ شُعَيرِيَّةٌ في الوطاء)
**gomphosis TA** **مَرْتَج** (مَفصَلٌ وَتَدِيٌّ لِيفِيّ)
**gon-** 1. سابقة بمعنى **البَذْرَة** 2. سابقة بمعنى **الأَعْضَاءُ التَّنَاسُلِيَّة** 3. سابقة بمعنى **المَنِيّ** 4. سابقة بمعنى **الرُّكْبَة**
**gonad** **غُدَّةٌ تَناسُلِيَّة؛ قُنْد**
**gonadal** **متعلّقٌ بالغُدَّةِ التَّناسُلِيَّة**
**gonaduct** **قَناةُ الغُدَّةِ التَّناسُلِيَّة**
**gonae** (genitalia) **الأَعْضاءُ التَّناسُلِيَّةُ الظَّاهِرة**
**gonecyst** (vesicula seminalis) **الكِيسَةُ المَنَوِيَّة** (الحُوَيصِلَةُ المَنَوِيَّة)
**gonecystitis** **الكِيسَةُ المَنَوِيَّة** (الحُوَيصِلَةُ المَنَوِيَّة)
**gonia** [sing. gonion] **رُكَيناوات** [ف: رُكَينى] (زوايا تشريحية قياسية)
**gonial** متعلق **بالرُّكَيني؛ رَأْدِيّ**
gonial angle (angulus mandibulae TA) زاوِيَةُ الرَّأْد (زاوِيَةُ الفَكّ)
**gonio-** سابقة بمعنى **الرُّكْن؛ الزَّاوِيَة**
**goniocraniometry** **قِياسُ زَوايا القِحْف**
**gonion TA** [pl. gonia] **الرُّكَيني** [ج: رُكَيناوات] (زاوية الفك السفلي الخارجية)
**gonophore** **مَحْمِلٌ جِنْسِيّ**
**gony-** سابقة بمعنى **رُكْبِيّ**
**Gottinger's line** **خَطُّ غوتينغر**
**Gottstein's basal process** **ناتِئُ غوتشتاين القاعِدِيّ** (في عضو كورتي)
**gouty node** **عُقْدَةٌ نِقْرِسِيَّة**
**Gowers' tract** (tractus spinocerebellaris ventralis) **سَبيلُ غاور** (السَّبيلُ النُّخاعِيُّ المُخَيخِيُّ البَطْنانِيّ)
**gracile** **رَشيق؛ ناحِل**
gracile lobe of cerebellum الفَصُّ النَّاحِلُ (الرَّشيقُ) للمُخَيخ
gracile tubercle حُدَيبَةُ النَّواةِ الناحِلَة (الرَّشيقَة)
**gracilis muscle** **العَضَلَةُ النَّاحِلَة، العَضَلَةُ الرَّشيقة**
**Granger line** **خَطُّ غرينجر**
**granny knot** **عُقْدَةٌ سَهْلَةُ الفَكّ**
**granula** **حُبَيبَة**
granula iridica حُبَيبَةُ القُزَحِيَّة
**granular** **حُبَيبِيّ**
granular foveolae النُّقَيراتُ الحُبَيبِيَّة
granular layer of cerebellum الطَّبَقَةُ الحُبَيبِيَّةُ للمُخَيخ
granular layer of epidermis الطَّبَقَةُ الحُبَيبِيَّةُ للبَشَرَة
granular layer of follicle of ovary الطَّبَقَةُ الحُبَيبِيَّةُ لجُرَيبات المَبيض
granular layer of Tomes طَبَقَةُ تومز الحُبَيبِيَّة (طبقة في جذر السن)
granular zone مِنْطَقَةٌ حُبَيبِيَّة
**granulatio** [pl. granulations], **granulation** **تَحَبُّب**
**granulationes** [sing. granulatio] **تَحَبُّبات** [ف: تَحَبُّب]
granulationes arachnoideae TA, granulationes arachnoideales تَحَبُّباتُ العَنْكَبوتِيَّة (لباتشيوني)
**granule** **حُبَيْبَة**
**granule layer** **الطَّبَقَةُ الحُبَيبِيَّة** (للمُخَيخ)
**granuliform** **حُبَيبِيُّ الشَّكْل**
**granulo-** سابقة بمعنى **الحُبَيْبَة**
**granulocyte** **المُحَبَّبَة** [من خلايا الدم البيضاء]
**gravel** **حُصَيَّات؛ حَصْباء**
**gravity** **جاذِبِيَّة**
gravity receptor مُسْتَقْبِلَةُ الجاذِبِيَّة
**gray** **سِنْجابِيّ؛ رَمادِيّ** (لَوْن)




**gray matter (or substance)**
**المادّة السنجابية (في لب الدماغ)**

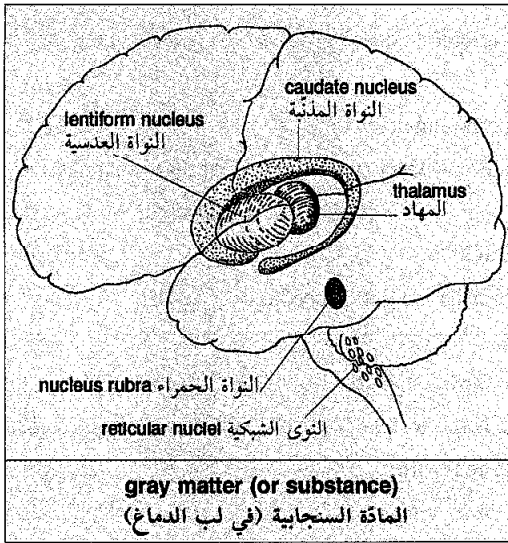

gray layer الطَّبَقَةُ السِّنْجابِيَّة

gray layer of superior colliculus الطَّبَقَةُ السِّنْجابِيَّةُ للأُكَيْمَةِ العُلْوِيَّة

gray matter المادَّةُ السِنْجابِيَّة

gray matter of nervous system (substantia grisea) المادَّةُ السِنْجابِيَّةُ للجِهازِ العَصَبِيّ

gray nucleus النَّواةُ السِّنْجابِيَّة

gray nucleus (substantia grisea medullae spinalis) النَّواةُ السِّنْجابِيَّة (المادَّةُ السِّنْجابِيَّةُ لِلنُّخاع)

gray plate (lamina terminalis) الصَّفيحَةُ السِّنْجابِيَّة (الصَّفيحَةُ الانْتِهائِيَّة)

gray reticular formation التَّشَكُّلُ الشَّبَكِيُّ السِّنْجابِيّ (في البصلة)

gray substance المادَّةُ السِّنْجابِيَّة

gray substance of spinal cord المادَّةُ السِّنْجابِيَّةُ للنُّخاع

gray tubercle 1. الحُدَيبَةُ الرَّمادِيَّة 2. دَرَنَةٌ سِنْجابِيَّة 3. حُدَيبَةُ الثُّلاَثِيِّ التَّوائِم

**great, greater** كَبير

great auricular nerve العَصَبُ الأُذُنِيُّ الكَبير

great cistern (cisterna cerebellomedullaris) الصِّهْريجُ الكَبير (الصِّهْريجُ المُخَيخِيُّ البَصَلِيّ)

great commissure (corpus callosum) الصِّوارُ الكَبير (الجِسْمُ الثَّفَنِيّ)

great epiploon الثَّرْبُ الكَبير

great fissure of cerebrum (fissura transversa cerebri TA) الشَّقُّ الكَبيرُ للمُخّ (الشَّقُّ المُسْتَعْرِضُ المُخِّيّ)

great head of adductor hallucis muscle (caput obliquum musculi adductoris hallucis) الرَّأسُ الكَبيرُ للعَضَلَةِ المُقَرِّبَةِ لإِبْهامِ القَدَم (الرَّأسُ المائِلُ لِلعَضَلَةِ المُقَرِّبَةِ لإِبْهامِ القَدَم)

great head of triceps brachii muscle (caput lateralis musculi tricipitis brachii) الرَّأسُ الكَبيرُ للعَضَلَةِ الثُّلاَثِيَّةِ الرُّؤوسِ العَضُدِيَّة (الرَّأسُ الوَحْشِيُّ لِلعَضَلَةِ الثُّلاَثِيَّةِ الرُّؤوسِ العَضُدِيَّة)

great head of triceps extensor cubiti muscle (caput lateralis musculi tricipitis brachii) الرَّأسُ الكَبيرُ للعَضَلَةِ الثُّلاَثِيَّةِ الرُّؤوسِ العَضُدِيَّة (الرَّأسُ الوَحْشِيُّ لِلعَضَلَةِ الثُّلاَثِيّ)

great head of triceps femoris muscle (musculus adductor magnus) الرَّأسُ الكَبيرُ للعَضَلَةِ الثُّلاَثِيَّةِ الرُّؤوسِ الفَخْذِيَّة (العَضَلَةُ المُقَرِّبَةُ الكَبيرَة)

great horizontal fissure (fissura horizontalis cerebelli) الشَّقُّ الكَبيرُ الأُفُقِيّ (الشَّقُّ الأُفُقِيُّ المُخَيْخِيّ)

great lacuna of urethra (fossa navicularis urethrae) الجَوْبَةُ الكَبيرةُ للإِحليل (الحُفْرَةُ الزَّوْرَقِيَّةُ للإِحْليل)

great palatine sulcus of palatine bone التَّلَمُ الحَنَكِيُّ الكَبيرُ لعَظْمِ الحَنَك

great wing of sphenoid bone (greater wing of sphenoid bone) الجَناحُ الكَبيرُ للعَظْمِ الوَتِدِيّ

**greater** 1. أَكْبَر؛ كُبْرَى 2. كَبير؛ كَبيرَة

greater circle of iris دائِرَةُ القُزَحِيَّةِ الكُبْرَى

greater fossa of Scarpa (trigonum femorale) الحُفْرَةُ الكُبْرَى لسْكاربا (المُثَلَّثُ الفَخِذِيّ)

greater horn of hyoid bone القَرْنُ الكَبيرُ للعَظْمِ اللاَّمِيّ

greater ischiadic incisure (incisura ischiadica major) الثُّلْمَةُ الإِسْكِيَّةُ الكَبيرَة

greater lip of pudendum (labium majus pudendi) الشُفْرُ الكَبير
greater occipital nerve العَصَبُ القَذاليُّ الكَبير
greater omentum الثَّرْبُ الكَبير
greater palatine sulcus of maxilla التَّلَمُ الحَنَكِيُّ الكَبيرُ للفَكِّ السُّفْلِيّ
greater process of ethmoid bone النَّاتِئُ الكَبيرُ للعَظْمِ الغِرْباليّ
greater ring of iris الحَلْقَةُ الكُبْرَى للقُزَحِيَّة
greater sac of peritoneum الكيسُ الكَبيرُ للصِّفاق
greater sciatic nerve العَصَبُ الوَرِكِيُّ الكَبير
greater trochanter المَدْوَرُ الكَبير
greater tubercle of calcaneus (processus medialis tuberis calcanei) الحُدَيبَةُ الكَبيرَةُ للعَقِبيّ (النَّاتِئُ الإنْسِيُّ لِحَدَبَةِ العَقِبيّ)
greater tuberosity of humerus (tuberculum majus humeri) الأُحْدوبَةُ الكَبيرَةُ للعَضُدِيّ (الحُدَيبَةُ العَضُدِيَّةُ الكَبيرَة)
**Grocco's triangle** مُثَلَّثُ غروكو
**groin** (inguen TA) الأُرْبِيَّة
**groove** تَلَم؛ أُخْدود؛ مِيْزابَة
groove for eustachian tube التَّلَمُ النَّفيريّ
groove for lateral sinus of parietal bone (sulcus sinus sigmoidei ossis parietalis) تَلَمُ الجَيبِ الوَحْشِيِّ للعَظْمِ الجِداريّ (تَلَمُ الجَيبِ السِّينِيِّ لِلعَظْمِ الجِداريّ)
groove for middle temporal artery تَلَمُ الشِّرْيانِ الصُّدْغِيِّ المُتَوَسِّط
groove for nasal nerve تَلَمُ العَصَبِ الأَنْفِيّ
groove for radial nerve تَلَمُ العَصَبِ الكُعْبُرِيّ
groove for superior longitudinal sinus (sulcus sagittalis ossis parietalis) تَلَمُ الجَيبِ الطُّولانِيِّ العُلْوِيّ (التَّلَمُ السَّهْمِيُّ لِلعَظْمِ الجِداريّ)
groove for tibialis posticus muscle (sulcus malleolaris tibiae) تَلَمُ العَضَلَةِ الظُّنْبوبِيَّةِ الخَلْفِيَّة (التَّلَمُ الكَعْبِيُّ الظُّنبوبِيّ)
groove of great superficial petrosal nerve تَلَمُ العَصَبِ الصَّخْرِيِّ السَّطْحِيِّ الكَبير
groove of lacrimal bone تَلَمُ العَظْمِ الدَّمْعِيّ
groove of small superficial petrosal nerve تَلَمُ العَصَبِ الصُّدْغِيِّ السَّطْحِيِّ الصَّغير
groove of ulnar nerve تَلَمُ العَصَبِ الزَّنْدِيّ
**gross** عِيانِيّ
gross anatomy التَّشْريحُ العِيانِيّ
**ground** قاعِدِيّ
ground substance المادَّةُ القاعِدِيَّة
**growth** نُمُوّ
growth arrest line خَطُّ تَوَقُّفُ النُّمو
growth cartilage غُضْروفُ النُّمو
**Gruber's fossa** حُفْرَةُ غروبر (رتج بين القص والترقوة)
**Gruber-Landzert fossa** حُفْرَةُ غروبر لاندزيرت (في الصفاق)
**grundplatte** (lamina basalis) الصَّفيحَةُ القاعِدِيَّة
**gubernacular** رَسَنِيّ
**gubernaculum** [pl. gubernacula] رَسَنٌ (في الخصية)
gubernaculums testis TA رَسَنُ الخُصْيَة
**Gubler's line** خَطُّ غوبلر
**Gudden's commissure** (Commissura supraopticae inferior) صِوارُ غودن (الصِّوارُ فَوقَ البَصَرِيِّ السُّفْلِيّ)
**Guerin's fold** طَيَّةُ غيران (في الإحْليل)
**Guerin's valve** (valvula fossae navicularis) صِمَامُ غيران (صِمَامُ الحُفْرَةِ الزَّورَقِيَّة)
**guide** دَليل
**guide plane** (bite plane) مُسْتَوَى دَليل (مُسْتَوَى العَضَّة)
**gula, gullet** المَرِيء
**gum** 1. لِثَة 2. صَمْغ
gum line خَطُّ اللِّثَة
gum margin حافَةُ اللِّثَة
gum surface سَطْحُ اللِّثَة
**Gunz's ligament** رِباطُ غونتز (جُزْءٌ من الغِشاءِ المُسِدّ)
**gurgulio** (uvula palatina) لَهاةُ الحَنَك
**gustatory** ذَوْقِيّ
gustatory area باحَةُ الذَّوق

gustatory bulb (taste bud) بَصَلَةٌ ذَوقِيَّة (بُرْعُمٌ ذَوقِيّ)
gustatory center مَرْكَزٌ ذَوقِيّ
gustatory nucleus النَّواةُ الذَّوقِيَّة
gustatory organ عُضْوٌ ذَوْقِيّ
gustatory papillae الحُلَيماتُ الذَّوقِيَّة
gustatory pathway السَّبيلُ الذَّوقِيّ
gustatory pore مَسَمٌّ ذَوقِيّ
gustatory receptor (taste bud) مُسْتَقْبِلَةٌ ذَوقِيَّة (بُرْعُمٌ ذَوقِيّ)
gustatory region النَّاحِيَةُ الذَّوْقِيَّة
**Guthrie's muscle** (musculus sphincter urethrae) **عَضَلَةُ كوتري** (العَضَلَةُ المَصَرَّةُ الإحليلِيَّة)
**gutter** **ميزاب**
**guttering** **إيزاب** (حَفْرُ ميزابٍ في العَظْم)
**guttur** (throat) **الحَلْق**
**guttural** **حَلْقِيّ**
guttural cartilage (cartilago arytenoidea) الغُضْروفُ الحَنْجَرِيّ (الغُضروفُ الطِّرْجهالِيُّ)
guttural duct (auditory tube) قَناةُ الحَلْق (القَناةُ السَّمْعِيَّة)
**gutturonasal** **أنفِيٌّ حَلْقِيّ**
**gutturopalatal** **حَنَكِيٌّ حَلْقِيّ**
**gyn-** سابقة بمعنى **نِسائِيّ**
**gynecomastia** **تَثَدِّي الرَّجُل**
**gyr-** سابقة بمعنى **التَّلْفِيْف**
**gyrate** **مُتَلَفِّف**
**gyre, gyrus** **تَلْفيف**
**gyri** [sing. gyrus] **تلافيف** [ف: تَلْفيف]
gyri annectentes (gyri transitivi cerebri) تَلافيفُ المُخّ غيرُ الثَّابِتَة
gyri breves insulae TA التَّلافيفُ القَصيرَةُ للجَزيرَة
gyri cerebri TA تَلافيفُ المُخّ
gyri insulae TA تَلافيفُ الجَزيرَة
gyri of cerebrum تَلافيفُ المُخّ
gyri olfactorii medialis et lateralis TA التَّلْفيفان الشَّمِّيَّانِ الإنْسِيُّ والوَحِشيّ
gyri orbitales TA التَّلافيفُ الحَجاجِيَّة
gyri profundi cerebri تَلافيفُ المُخِّ العَميقَة
gyri temporales transversi TA التَّلافيفُ الصُّدْغِيَّةُ المُسْتَعْرِضَة
gyri transitivi cerebri (annectant gyri) تَلافيفُ المُخِّ العَابِرَة
**gyro-** 1. سابقة بمعنى **التَّلْفِيْف** 2. سابقة بمعنى **التَّدْوير**
**gyrose** **ذو حَلَقاتٍ**
**gyrous** (gyrose) **ذو حَلَقاتٍ**
**gyrus TA** [pl. gyri], **gyre** **تَلْفيف** [ج: تلافيف]
gyrus angularis TA التَّلْفيفُ الزَّاوِيّ
gyrus cerebelli (folia cerebelli) التَّلْفيفُ المُخَيخِيّ (وُرَيقاتٌ مُخَيخِيَّة)
gyrus cingulatus TA, gyrus cinguli TA التَّلْفيفُ الحِزامِيّ
gyrus dentatus TA التَّلْفيفُ المُسَنَّن
gyrus fasciolaris TA التَّلْفيفُ الشَّريطِيّ
gyrus fornicatus التَّلْفيفُ القَبْوِيّ
gyrus frontalis inferior TA التَّلْفيفُ الجَبْهِيُّ السُّفْلِيّ
gyrus frontalis medialis TA التَّلْفيفُ الجَبْهِيُّ الإنْسِيّ
gyrus frontalis medius TA التَّلْفيفُ الجَبْهِيُّ المُتَوَسِّط
gyrus frontalis superior TA التَّلْفيفُ الجَبْهِيُّ العُلْوِيّ
gyrus fusiformis TA التَّلْفيفُ المِغْزَلِيّ
gyrus geniculi التَّلْفيفُ الرُّكْبِيّ
gyrus lingualis TA التَّلْفيفُ اللِّسانِيّ
gyrus longus insulae TA تَلفيفُ الجَزيرَةِ الطَّويل
gyrus occipitotemporalis lateralis TA التَّلْفيفُ القَذالِيُّ الصُّدْغِيُّ الوَحْشِيّ
gyrus occipitotemporalis medialis TA التَّلْفيفُ القَذالِيُّ الصُّدْغِيُّ الإنْسِيّ
gyrus olfactorius lateralis of Retzius (limen insulae) التَّلْفيفُ الشَّمِّيُّ الوَحْشِيُّ لرِتزيوس (عَتَبَةُ الجَزيرَة)
gyrus olfactorius medialis (area subcallosa) التَّلْفيفُ الشَّمِّيُّ الإنْسِيّ (الباحَةُ تَحْتَ الحِزامِيَّة)
gyrus olfactorius medialis of Retzius (area subcallosa) التَّلْفيفُ الشَّمِّيُّ الإنْسِيُّ لرِتزيوس (الباحَةُ تَحْتَ الثفنية)

gyrus precentralis TA التَّلْفيفُ أمامَ المَرْكَزِيّ

gyrus rectus TA التَّلْفيفُ المُسْتَقيم

gyrus supracallosus (indusium griseum) التَّلْفيفُ فَوقَ الثَّفَنِيّ (السِّتْرُ السِّنْجابِيّ)

gyrus supramarginalis TA التَّلْفيفُ فَوقَ الهامِشِيّ

gyrus paracentralis (lobulus paracentralis) التَّلْفيفُ المُجاوِرُ للمَرْكَزِيّ (الفُصَيصُ المُجاوِرُ للمَرْكَزِيّ)

gyrus parahippocampalis TA التَّلْفيفُ المُجاوِرُ للحُصَين

gyrus paraterminalis TA التَّلْفيفُ المُجاوِرُ للانْتِهائِيّ

gyrus postcentralis TA التَّلْفيفُ خَلْفَ المَرْكَزِيّ

# H

**habena, habenula** العِنان

**habenal, habenar** عِنانِيّ

**habenula** عِنان

habenula arcuate العِنانُ المُقَوَّس

habenula pectinata العِنانُ المِشْطَوِيّ (في القوقعة)

habenula urethralis عِنانُ الإحْليل (الأنْثَوِيّ)

**habenulae** [sing. habenula] **أَعِنَّة** [ف: عِنان]

habenulae perforata الأَعِنَّةُ المُثَقَّبَةُ (في القوقعة)

**habenular** عِنانِيّ

habenular body (habenula) العِنان

habenular nuclei النَّوَى العِنانِيَّة

habenular trigone المُثَلَّثُ العِنانِيّ

**habenulopeduncular tract** السَّبيلُ العِنانِيُّ السُّوَيقِيّ

**habitus** خِلْقَةِ الجِسْم

habitus index مَنْسَبُ خِلْقَةِ الجِسْم

**haema TA** (the blood) الدَّم

**hair** شَعْر

hair canal قَناةُ الشَّعْرَة

hair follicle جُرَيبُ الشَّعْرَة

hair index مَنْسَبُ الشَّعْر

hair optometer مِقْياسُ البَصَرِ الشَّعْرِيّ

hair root جَذْرُ الشَّعْرَة

hair shaft ساقُ الشَّعْرَة

hair teeth (dentes acustici) أَسْنان شَعْرية (أَسْنانٌ سَمْعِية)

**half** نِصْف؛ نَصيف

half-retinal نَصيفُ الشَّبَكِيَّة

**Haller's aberrant duct** قَناةُ هالَر المُنْحَرِفَة (في البَرْبَخ)

**Haller's layer** طَبَقَةُ هالَر (طبقة وعائية في المشيميَّة)

**Haller's line** (fissura mediana ventralis medullae) خَطُّ هالر (الشَّقُّ البَطْنانِيُّ النَّاصِفُ لِلبَصَلَة)

**Haller's membrane** (lamina vasculosa choroideae) غِشاءُ هالر (الصَّفيحَةُ الوِعائِيَّةُ المَشيمَويَّة)

**Haller's plexus** ضَفيرَةُ هالر (تحت مخاطية الامعاء)

**hallex** إِبْهامُ القَدَم

**hallucal, hallux TA** متعلق بإِبْهامِ القَدَم

**halluces** [sing. hallux] **أَباهيمُ قَدَمِيَّة** [ف: إِبْهامُ القَدَم]

**ham** (1. back of thigh and buttock 2. fossa poplitea) 1. الكَفَلُ 2. الحُفْرَةُ المَأْبِضِيَّة

**hamate** 1. العَظْمُ الكُلاَّبِيّ 2. كُلاَّبِيّ

hamate bone (os hamatum TA) العَظْمُ الكُلاَّبِيّ

**hamatometacarpal ligament** الرِّباطُ الكُلاَّبِيُّ السِّنْعِيّ

**hamatum** (os hamatum) العَظْمُ الكُلاَّبِيّ

**hammer** مِطْرَقَة

hammer nose (rhinophyma) الأَنْفُ الشَّبيهُ بالمِطْرَقَة (فِيمَةُ الأَنْف)

**hamstring tendon** وَتَرُ المَأْبِض

**hamular** شِصِّيّ

hamular groove (sulcus hamuli pterygoidei) التَّلَمُ الشِّصِّيّ (تَلَمُ الشِّصِّ الجَناحِيّ)

hamular notch (sulcus hamuli pterygoidei) الثُّلْمَةُ الشِّصِّيَّة (تَلَمُ الشِّصِّ الجَناحِيّ)

hamular process ناتِئٌ شِصِّيّ

hamular process of lacrimal bone (hamulus lacrimalis) النَّاتِئُ الشِّصِّيُّ للعَظْمِ الدَّمْعِيّ (الشِّصُّ الدَّمْعِيّ)

hamular process of sphenoid bone (hamulus pterygoideus) النَّاتِئُ الشِّصِّيُّ للعَظْمِ الوَتَدِيّ (الشِّصُّ الجَناحِيّ)

hamular process of unciform bone (hamulus ossis hamati) النَّاتِئُ الشِّصِّيُّ للعَظْمِ الكُلاَّبِيّ (شِصُّ العَظْمِ الكُلاَّبِيّ)

**hamulate, hamulose** 1. ذو شِصّ 2. شِصِّيّ

**hamulus TA** [pl. hamuli] **شِصّ** [ج: شصوص]

hamulus lacrimalis TA الشِّصُّ الدَّمْعِيّ

hamulus laminae spiralis TA شِصُّ الصَّفيحَةِ الحَلَزونِيَّة

hamulus ossis hamati TA شِصُّ العَظْمِ الكُلاَّبِيّ

hamulus pterygoideus TA الشِّصُّ الجَناحِيّ

**hand** **يَد**

hand index مَنْسَبُ اليَد

hand ratio النِّسْبَةُ اليَدَوِيَّة (في القياسات البشرية)

**handle** **مِقْبَض**

handle of malleus (manubrium mallei) مِقْبَضُ المِطْرَقَة

**Hannover's canal** (spatium zonulare) **قَناةُ هانُوفر** (في الرباط المعلق للعدسة) (الحَيِّزُ النُّطَيقِيّ)

**haploid** **فَرْدانِيّ**

haploid nucleus النَّواةُ الفَرْدانِيَّة

**Hapsburg lip** **شَفَةُ هابْسبُورْغ** (فَرْطُ نُمُوِّ الشَّفَةِ السُّفْلِيَّة)

**hard** **صُلْب**

hard palate (palatum durum TA) الحَنَكُ الصُّلْبُ (الحَنَكُ العَظْمِيّ)

**harderian fossa** **حُفْرَةُ هارْدِر** (حُفْرَةُ الغُدَّةِ الدَّمْعِيَّةِ الإضافِيَّة)

**harderian gland** (accessory lacrimal gland) **غُدَّةٌ هارديرية** (الغُدَّةُ الدَّمْعِيَّةُ الإضافِيَّة)

**harmonia** (sutura plana) **دَرْزٌ مُسَطَّح**

**Harris' band** **شَريطُ هاريس** (طية شاذة في الصفاق بين نقير الكبد والإثناعشري)

**Hartmann's pouch** (ampulla of the gall bladder) **جُيَيْبَةُ هارتمان** (أُمْبُولَةُ المَرارَة)

**Hasner's fold** (plica lacrimalis) **طَيَّةُ هاسنر** (الثَّنِيَّةُ الدَّمْعِيَّة)

**Hasner's valve** (plica lacrimalis) **صِمَامُ هاسنَر** (الثَّنِيَّةُ الدَّمْعِيَّة)

**haunch** **الكَفَل**

haunch bone (os coxae TA) عَظْمُ الوَرْك

**hauptganglion of Kuttner** (nodus lymphaticus jugulodigastricus) **العُقْدَةُ الرَّئِيْسِيَّةُ لكُوتنَر** (العُقْدَةُ اللِّمْفِيَّةُ الوَداجِيَّةُ لِذاتِ البَطْنَين)

**haustra** [sing. haustrum] **قُبَيبات** [ف: قُبَيْبَة]

haustra coli TA قُبَيباتُ القَوْلُون

haustra of colon قُبَيباتُ القَوْلُون

**haustral** **قُبَيبِيّ**

haustral segmentation تَقَطُّعٌ قُبَيبِيّ

**haustration** **1. تقَبُّب 2. قُبَيبَة**

**haustrum** [pl. haustra] **قُبَيْبَة** [ج: قُبَيبات]

**haversian canal** (canalis nutriens ossis TA) **النَّفَقُ الهافيرسِيّ** (النَّفَقُ المُغَذِّي لِلعَظْم) (يمر فيه أوعية)

haversian canaliculus النُّفَيقاتُ الهافِيرْسِيَّة

haversian lamella صُفاحَةٌ هافيرْسِيَّة

haversian space (canalis nutriens ossis) حيِّزٌ هافيرس (النَّفَقُ المُغَذِّي للعَظْم)

haversian system الجُمْلَةُ الهافيرْسِيَّة

**head** **رَأس**

head bend (cephalic flexure) حَنْيَةُ الرَّأس

head circumference كِفَافُ الرَّأس

head of astragalus (caput tali) رَأسُ الكَاحِل

head of blind colon (cecum) الرَّأسُ المُغْلَقُ للقَوْلُون (الأعْوَر)

head of caudate nucleus رَأْسُ النَّواةِ المُذَنَّبَة

head of condyloid process of mandible (caput mandibulae) رَأْسُ النَّاتِىءِ اللُّقْمِيِّ للفَكّ (رَأسُ الفَكّ)

head of epididymis رَأْسُ البَرْبَخ

head of femur رَأْسُ الفَخِذِيّ؛ رَأْسُ عَظْمِ الفَخِذ

head of fibula رَأْسُ الشَّظِيَّة

head of humerus رَأْسُ العَضُدِيّ؛ رَأْسُ عَظْمِ العَضُد

head of malleus (caput mallei) رَأْسُ المِطْرَقَة

head of mandible (1. caput mandibulae 2. processus condylaris mandibulae) 1. النَّاتِئُ اللُّقْمِيُّ للفَكِّ السُّفْلِي 2. رَأْسُ الفَكِّ السُّفْلِيّ

head of metacarpal bone رَأْسُ العَظْمِ السِّنْعِيّ

head of metatarsal bone رَأْسُ العَظْمِ المِشْطِيّ

head of muscle رَأْسُ العَضَلَة

head of pancreas رَأْسُ البَنْكرياس

head of penis (glans penis) رَأْسُ القَضيب (حَشَفَةُ القَضيب)

head of phalanx of fingers رَأْسُ سُلاَمَى اليَد

head of phalanx of toes رَأْسُ سُلاَمَى القَدَم

head of radius رَأْسُ الكُعْبُرَة

head of rib (caput costae) رَأْسُ الضِّلْع



**heart** (schematic diagram) ترسيم للقلب



**heart** (longitudinal section) القلب (مقطع طولي)



**heart and great vessels I**
**القلب وأوعيته الكبيرة**




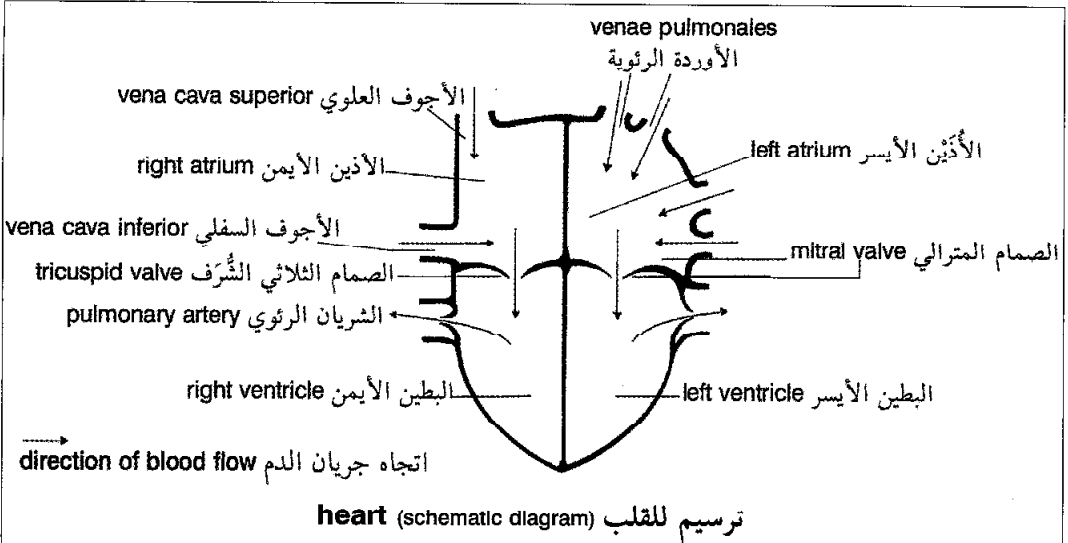

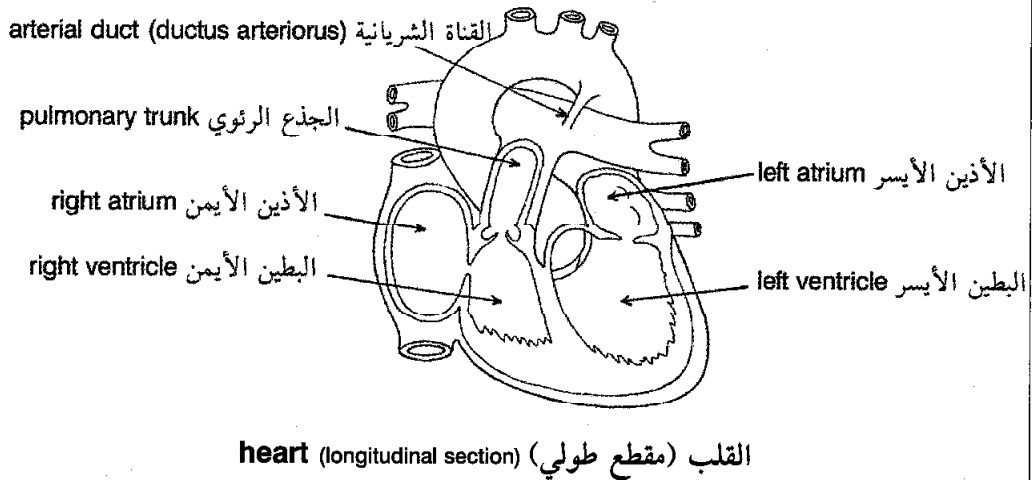

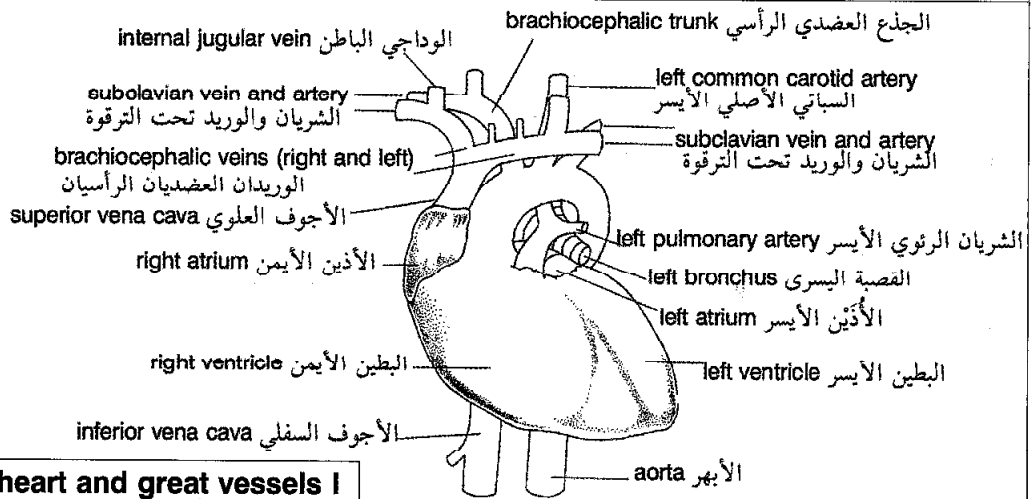

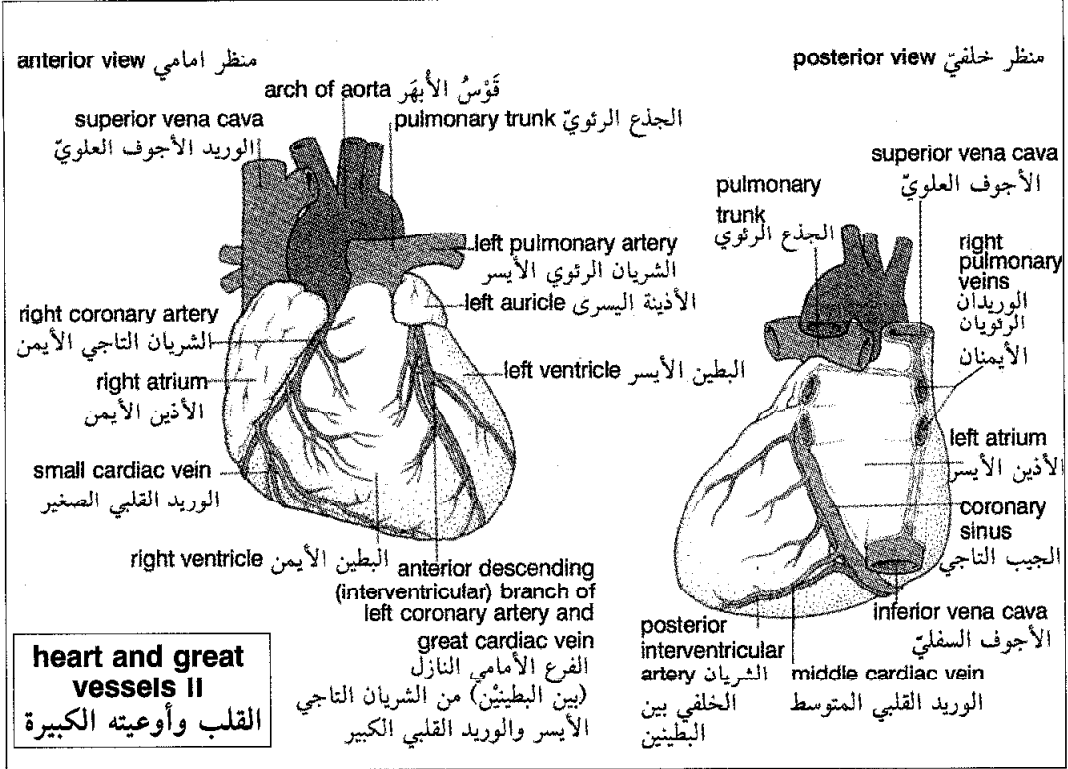

head of spleen (extremitas posterior lienis) رَأْسُ الطِّحال (النِّهايَةُ الخَلْفِيَّةُ لِلطِّحالِ)

head of stapes رَأْسُ الرِّكابِيِّ

head of talus رَأْسُ الكاحِل

head of ulna رَأْسُ الزَّنْد

**healing** **اِلْتِئام**

healing ridge حَرْفُ الالْتِئام

**heart** **قَلْب**

**heart sac** (pericardium) **كيسُ القَلْب** (التَّامُور)

**hederiform** (ivyshaped) **لَبْلابِيُّ الشَّكْل**

**heel** **عَقِب**

heel bone (calcaneus) العَقِبِيّ (عَظْمُ العَقِب)

heel spur مِهْمازُ العَقِب

**height** **ارْتِفاع**

height of contour ارْتِفاعُ الكِفَاف [أسنان]

**Heister's fold** (plica spiralis) **طَيَّةُ هيستر** (الثَّنِيَّةُ الحَلَزُونِيَّة (في القناة المرارية)

**Heister's valve** (plica spiralis) **صِمَامُ هيستر** (الثَّنِيَّةُ الحَلَزونِيَّة)

**Held's limiting membrane** (blood brain barrier) **غِشاءُ هيلد المُحَدِّد** (الحائِلُ الدَمَوِيُّ الدِماغِيّ)

**helic-** 1. سابقة بمعنى **حَلَزُوْن** 2. سابقة بمعنى **مُلْتَوِي**

**helical** **حَلَزونِيّ**

**helices** [sing. helix] **حِلِزَّات** [ف: حِلِز]

**helicine** 1. **حَلَزوني** 2. متعلق **بِحِتَارِ الأُذُن**

**helico-** 1. سابقة بمعنى **حَلَزُوْن** 2. **مُلْتَوِي**

helicoid 1. شَبِيْهُ الحَلَزُون 2. متعلق بحِتَارِ الأُذُن

**helicotrema TA** **ثُقْبُ القَوقَعَة**

**helix TA** [pl. helices] **حِتارُ الأُذُن؛ حِلِزّ**

helix groove (scapha) تَلَمُ حِتارِ الأُذُن (المِصْباب)

**Helmholtz's ligament** **رِباطُ هيلمهولتز** (رباط يربط المطرقة بغشاء الطبل)

**Helmholtz's line** **خَطُّ هيلمهولتز**

**Helweg's tract** (tractus olivospinalis) **سَبيلُ هلفغ** (السَّبيلُ الزَّيتونِيُّ النُّخاعِيّ)

**hema TA** (the blood) **الدَّم**

**hemal** 1. دَمَوِيّ 2. وِعائِيّ

**hemal canal** النَّفَقُ الدَّمَوِيُّ

**hematopoietic system** الجُمْلَةُ المُكَوِّنَةُ للدَّم

**hemi-** نِصْف؛ شِقّ

**hemiazygos vein** الوَرِيدُ رِدْفُ الفَرْد

**hemicentrum** شِقُّ جِسْمِ الفِقْرَة

**hemicerebrum** نِصْفُ كُرَةِ المُخّ

**hemidiaphragm** نِصْفُ الحِجاب

**hemifacial** متعلق بِشِقِّ الوَجْهِ

**hemilarynx** نِصْفُ الحَنْجَرَة

**hemilateral** نِصْفِيٌّ جانِبِيّ

**hemimandible** نِصْفُ الفَكّ

**hemiseptum cerebri** شِقُّ حاجِزِ الدِّماغ

**hemisphaeria bulbi urethrae** نِصْفا البَصَلَةِ الإحْلِيلِيَّة

**hemisphaerium** [pl. hemisphaeria], **hemisphere** نِصْفُ الكُرَة [ث: نصفا الكرة]

hemispherium TA [pl. hemisphera] نِصْفُ الكُرَة [ث: نصفا الكرة]

hemispherium bulbi urethrae نِصْفُ البَصَلَةِ الإحْلِيلِيَّة

hemispherium cerebelli TA نِصْفُ الكُرَةِ المُخَيْخِيَّة

hemispherium cerebralis TA, hemispherium cerebri TA نِصْفُ الكُرَةِ المُخِّيَّة

**hemithorax** شِقُّ الصَّدْر

**hemorrhoidal** باسورِيّ

hemorrhoidal artery (arteria rectalis) الشِّرْيانُ الباسورِيّ (الشِّرْيانُ المُسْتَقِيمِيّ)

hemorrhoidal plexus (plexus venosus rectalis) الضَّفِيرَةُ الباسُورِيَّة (الضَّفِيرَةُ الوَرِيدِيَّةُ المُسْتَقِيمِيَّة)

hemorrhoidal ring الحَلَقَةُ الباسورِيَّة

hemorrhoidal zone مِنْطَقَةٌ بَاسورِيَّة

**Henke's space** (patium retropharyngeum) حَيِّزُ هينكه (الحَيِّزُ خَلْفَ البُلْعوم)

**Henke's triangle** مُثَلَّثُ هينكه

**Henke's trigone** مُثَلَّثُ هينكه (في المنطقة الأربية)

**Henle's band** شَرِيطُ هِنْلِي (ألْيافٌ من سفاق البطنية المستعرضة)

**Henle's elastic membrane** غِشاءُ هِنْلِي المَارِن

**Henle's fenestrated membrane** غِشاءُ هِنْلِي المُنَوْفَذ

**Henle's fiber layer** طَبَقَةُ أَلْيافِ هِنْلِي

**Henle's layer** طَبَقَةُ هِنْلِي (طبقة خلوية في غلالة جذر الشعر)

**Henle's ligament** (falx inguinalis) رِباط هنلي (مِنْجَلُ الأُرْبِيَّة)

**Henle's membrane** غِشاءُ هِنْلِي

**Henle's sphincter** مَصَرَّةُ هنلي (مَصَرَّةُ الإحْلِيلِ البروستاتي)

**Hensen's canal, Hensen's duct** (ductus reuniens TA) قَناةُ هنسن (القَناةُ الاتِّحادِيَّة) (بين القُرَيْبَة والكُيَيْس)

**Hensen's line** (M band) خَطُّ هِنْسِن (شريط M)

**Hensing's fold** طَيَّةُ هنسينغ (بين القولون وجدار البطن)

**Hensing's ligament** رِباطُ هينسينغ (طية مصلية من القولون النازل تمتد الى جدار البطن)

**hepar TA** الكَبِد

**hepatic** كَبِدِيّ

hepatic artery الشِّرْيانُ الكَبِدِيّ

hepatic cord الحَبْلُ الكَبِدِيُّ

hepatic flexure of colon الثَّنِيَّةُ الكَبِدِيَّةُ للقَوْلُوْن

hepatic funiculus (ductus choledochus) الحُبَيْلَةُ الكَبِدِيَّة (قَناةُ الصَّفْراء)

hepatic plexus الضَّفِيرَةُ الكَبِدِيَّة

hepatic portal بَابُ الكَبِد

hepatic portal system الجُمْلَةُ البَوَّابِيَّةُ الكَبِدِيَّة

hepatic sphincter المَصَرَّةُ الكَبِدِيَّة (مَصَرَّةُ الوَرِيدِ الكَبِدِيّ)

hepatic tubercle الحُدَيبَةُ الكَبِدِيَّة [جنين]

**hepaticopancreatic duct** القَناةُ الكَبِدِيَّةُ البَنْكِرْياسِيَّة

**hepatis TA** كَبِدِيّ

hepatis sinister TA الفَصُّ الأَيسَرُ للكَبِد

**hepatobiliary** كَبِدِيٌّ صَفْراوِيّ

hepatobiliary capsule (capsula fibrosa perivascularis) المِحْفَظَةُ الكَبِدِيَّةُ الصَّفْراوِيَّة (المِحْفَظَةُ اللِّيفِيَّةُ حَولَ الوِعائِيَّة)

hepatobiliary duct القَناةُ الكَبِدِيَّةُ الصَّفْراوِيَّة

**hepatocolic** كَبِدِيٌّ قَوْلُونِيّ

hepatocolic ligament الرِّباطُ الكَبِدِيُّ القَوْلُونِيّ

**hepatocystic** كَبِدِيٌّ مَرارِيّ

hepatocystic duct القَناةُ الكَبِدِيَّةُ المَرارِية
**hepatocystocolic ligament** **الرِّباطُ الكَبِدِيُّ المَرارِيُّ القَوْلُونِيّ**
**hepatoduodenal** **كَبِدِيٌّ اِثْناعَشَرِيّ**
hepatoduodenal ligament الرِّباطُ الكَبِدِيُّ الاِثْناعَشَرِيّ
**hepatoenteric** **كَبِدِيٌّ مِعَوِيّ**
hepatoenteric recess الرَّدْبُ الكَبِدِيُّ المِعَوِيّ
**hepatogastric** **كَبِدِيٌّ مَعِدِيّ**
hepatogastric ligament الرِّباطُ الكَبِدِيُّ المَعِدِيّ
**hepatogastroduodenal ligament** (omentum minus) **الرِّباطُ الكَبِدِيُّ المَعِدِيُّ الاِثْناعَشَرِيّ** (الثَّرْبُ الصَّغير)
**hepatojejunal** **كَبِدِيٌّ صائِمِيّ**
**hepatojugular** **كَبِدِيٌّ وِداجِيّ**
**hepatolienal** **كَبِدِيٌّ طِحالِيّ**
**hepatopancreatic** **كَبِدِيٌّ بَنْكِرياسِيّ**
hepatopancreatic ampulla الأُمْبولَةُ الكَبِدِيَّةُ البَنْكِرْياسِيَّة
hepatopancreatic fold الطَّيَّةُ الكَبِدِيَّةُ البَنْكِرْياسِيَّة
**hepatopleural** **كَبِدِيٌّ جَنْبِيّ**
**hepatopneumonic** (hepatopulmonary) **كَبِدِيٌّ رِئَوِيّ**
**hepatoportal** **كَبِدِيٌّ بَوّابِيّ**
**hepatopulmonary** **كَبِدِيٌّ رِئَوِيّ**
**hepatorenal** **كَبِدِيٌّ كُلْوِيّ**
hepatorenal ligament الرِّباطُ الكَبِدِيُّ الكُلْوِيّ
hepatorenal pouch (recessus hepatorenalis) الجَيبَةُ الكَبِدية الكلوية (الرَّدْبُ الكَبِدِيُّ الكُلْوِيّ)
hepatorenal recess الرَّدْبُ الكَبِدِيُّ الكُلْوِيّ
**hepatoumbilical ligament** (ligamentum teres hepatis) **الرِّباطُ الكَبِدِيُّ السُّرِّيّ** (الرِّباطُ المُدَوَّرُ الكَبِدِيّ)
**hepta-** **سُباعِيّ**
**Hering's nerve** (ramus sinus carotici nervi glossopharyngei) **عَصَبُ هيرينْغ** (فَرْعُ جَيبِ السُّباتِيِّ لِلعَصَبِ اللِّسانِيِّ البُلْعومِيّ)
**hernia** **فَتْق**
**hernial** **فَتْقِيّ**
hernial canal قَناةُ الفَتْق
**herniated** **مُنْفَتِق**
herniated nipple حَلَمَةٌ مُنْفَتِقَة
**Heschl's convolution** (anterior transverse temporal gyrus) **تَلْفيفُ هيشل** (التَّلْفيفُ الصُّدْغِيُّ المُسْتَعْرِضُ الأمامِيّ)
**Heschl's gyri** (gyri temporales transversi) **تَلافيفُ هيشل** (التَّلافيفُ الصُّدْغِيَّةُ المُسْتَعْرِضَة)
**Hesselbach's ligament** (ligamentum interfoveolare) **رِباطُ هسلباخ** (الرِّباطُ بَينَ النُّقَيرات)
**Hesselbach's triangle** (trigonum inguinale) **مُثَلَّثُ هيسلباخ** (المُثَلَّثُ الأُرْبِيّ)
**hetero-** سابقة بمعنى **مُتَغايِر**
**heterolateral** (contralateral) **مُقابِلُ الجانِب**
**heterometric** **مُتَغايِرُ الأَبْعاد**
**hexa-** سابقة بمعنى **سُداسِيّ**
**Hey's ligament** (margo falciformis hiatus saphenus) **رِباطُ هاي** (الحافَةُ المِنْجَلِيَّةُ لِفُرْجَةِ الصّافِن)
**hiatal** **فُرْجَوِيّ**
**hiatus TA** [pl. hiatus] **فُرْجَة** [ج: فُرَج]
hiatus aorticus TA الفُرْجَةُ الأَبْهَرِيَّة
hiatus canalis facialis فُرْجَةُ القَناةِ الوَجْهِيَّة
hiatus canalis nervi petrosi majoris TA فُرْجَةُ قَناةِ العَصَبِ الصَّخْرِيِّ الكَبير
hiatus canalis nervi petrosi minoris TA فُرْجَةُ قَناةِ العَصَبِ الصَّخْرِيِّ الصَّغير
hiatus esophageus TA الفُرْجَةُ المَرِيئِيَّة
hiatus femoralis (anulus femoralis) الفُرْجَةُ الفَخِذِيَّة (الحَلَقَةُ الفَخِذِيَّة)
hiatus finalis sacralis الفُرْجَةُ العَجُزِيَّةُ الانْتِهائِيَّة
hiatus intermedius lumbosacralis الفُرْجَةُ القَطَنِيَّةُ العَجُزِيَّةُ المُتَوَسِّطَة
hiatus interosseus الفُرْجَةُ بَينَ العَظْمِيَّة
hiatus lumbosacralis الفُرْجَةُ القَطَنِيَّةُ العَجُزِيَّة
hiatus maxillaris TA فُرْجَةُ الفَكِّ العُلْوِيّ
hiatus oesophageus TA الفُرْجَةُ المَرِيئِيَّة
hiatus of canal for greater petrosal nerve فُرْجَةُ قَناةِ العَصَبِ الصَّخْرِيِّ الكَبير

hiatus of canal for lesser petrosal nerve فُرْجَةُ قَناةِ العَصَبِ الصَّخْرِيِّ الصَّغير
hiatus of facial canal فُرْجَةُ قَناةِ الوَجْهِيّ
hiatus pleuroperitonealis الفُرْجَةُ الجَنْبِيَّةُ الصِّفاقِيَّة
hiatus saphenus TA الفُرْجَةُ الصَّافِنِيَّة
hiatus semilunaris TA الفُرْجَةُ الهِلاَلِيَّة
hiatus tendineus TA الفُرْجَةُ الوَتَرِيَّة
hiatus totalis sacralis الفُرْجَةُ العَجُزِيَّةُ الشَّامِلَة
**hidden** **خَبِيء**
hidden columella عُمَيدٌ خَبِيء (في الأنف)
**hidr-** سابقة بمعنى **العرَق**
**hier-, hiero-** سابقة بمعنى **العَجُز**
**hieric** (sacral) **عَجُزِيّ**
**high** **عالٍ** (عالي)؛ **مُرْتَفِع**
high cecum أَعْوَرُ مُرْتَفِع
high forehead جَبْهَةٌ بارِزَة
high lip line الخَطُّ الشَّفَوِيُّ العالي
high point نُقْطَةٌ عالِيَة
high spinal مُتَوَضِّعٌ بأعالِي النُّخاع
high surface سَطْحٌ مُرْتَفِع
**highest** **أعْلى**
highest nuchal line الخَطُّ القَفَوِيُّ الأعْلى
**hila** [sing. hilum] **أَنْقِرَة** [ف: نَقير]
**hilar** **نَقيرِيّ**
**hili** [sing. hilus] **أَنْقِرَة** [ف: نَقير]
**hilifuge** **مُبْتَعِدٌ عن النَّقير**
**hilitis** **الْتِهابُ النَّقير**
**Hilton's muscle** (musculus aryepiglotticus) **عَضَلَةُ هلتون** (العَضَلَةُ الطِّرْجِهالِيَّةُ اللِّسانْ مِزْمارِيَّة)
**Hilton's sac** (sacculus laryngis) **كيسُ هِلْتُون** (كُيَيْسُ الحَنْجَرَة)
**Hilton's white line** (anal intersphincteric groove) **خَطُّ هِلْتون الأَبْيَض** (التَّلَمُ بَيْنَ مَصَرَّاتِ الشَّرْج)
**hilum** [pl. hila] **نَقير** [ج: أَنْقِرَة]
hilum glandulae suprarenalis نَقيرُ الغُدَّةِ الكُظْرِيَّة
hilum nuclei dentati TA نَقيرُ النَّواةِ المُسَنَّنَة
hilum nuclei olivaris caudalis TA, hilum of caudal olivary nucleus نَقيرُ النَّواةِ الزَّيتونِيَّةِ الذَّنَبِيَّة
hilum of suprarenal نَقيرُ الكُظْر
hilum pulmonis TA نَقيرُ الرِّئَة
hilum renale نَقيرُ الكُلْيَة
hilum splenicum TA نَقيرُ الطِّحال
**hilus TA** [pl. hili] **نَقير** [ج: أَنْقِرَة]
hilus glandulae suprarenalis TA نَقيرُ الغُدَّةِ الكُظْرِيَّة
hilus hepatis (porta hepatis) نَقيرُ الكَبِد (بابُ الكَبِد)
hilus lienis TA نَقيرُ الطِّحال
hilus lymphoglandulae, hilus nodi lymphatici TA نَقيرُ العُقْدَةِ اللِّمْفِيَّة
hilus nuclei dentati TA نَقيرُ النَّواةِ المُسَنَّنَة
hilus nuclei olivaris TA, hilus of olivary nucleus نَقيرُ النَّواةِ الزَّيتونِيَّة
hilus of spleen نَقيرُ الطِّحال
hilus of suprarenal gland نَقيرُ الغُدَّةِ الكُظْرِيَّة
hilus pulmonis TA نَقيرُ الرِّئَة
hilus renalis TA نَقيرُ الكُلْيَة
**hindfoot** **مُؤَخَّرُ القَدَم**
**hinge** **رَزَّة**
hinge articulation, hinge joint (ginglymus) مَفْصِلٌ رَزِّيّ
hinge movement حَرَكَةٌ رَزِّيَّة
hinge position وَضْعٌ رَزِّيّ
hinge-axis point نُقْطَةُ المِحْوَرِ الرَّزِّيّ
**hip** **وَرِك**
hip bone (os coxae TA) عَظْمُ الوَرِك
hip girdle (cingulum membri inferioris) حِزامُ الوَرِك (حِزامُ الطَّرَفِ السُّفْلِيّ)
hip joint (articulatio coxae) مَفْصِلُ الوَرِك
**hippocampal** **حُصَينِيّ**
hippocampal commissure (commissura fornicis) صِوارُ الحُصَين (صِوارُ القَبْو)
hippocampal fissure (sulcus hippocampi) شَقُّ الحُصَين (تَلَمُ الحُصَين)

hippocampal gyrus التَّلْفيفُ الحُصَينيّ

hippocampal tubercle الحُدَيبَةُ الحُصَينِيَّة

**hippocampus TA** **الحُصَين**

hippocampus major الحُصَينُ الكَبير

hippocampus minor الحُصَينُ الصَّغير

**His' band** (His bundle) **شَريطُ هيس** (حُزْمَةُ هيس) (الحُزْمَةُ النّاقلة في القلب)

**His' bundle** **حُزْمَةُ هيس**

**His' tubercle** **حُدَيبَةُ هيس** (في القسم السفلي الخلفي لصيوان الأذن)

**His' canal** (ductus thyroglossus) **قَناةُ هيس** (القَناةُ الدَّرَقِيَّةُ اللِّسانِيَّة)

**His-Tawara** (nodus atrioventricularis) **عُقْدَةُ هيس-تاوارا** (العُقْدَةُ الأُذَينِيَّةُ البُطَينِيَّة)

**histologic** **هيستولوجيّ**

histologic anatomy التَّشْريحُ الهيستولوجيّ

**histology** **عِلْمُ الأَنْسِجَة**

**histolopathology** **التَّشْريحُ المَرَضِيُّ الهيستولوجيّ**

**Holden's line** **خَطُّ هولدن**

**holo-** سابقة بمعنى **شامِل**

**holocortex** **مُجْمَلُ القِشْرَة**

**Holzknecht's space** (retrocardiac space) **حَيِّزُ هولتس كنيخت** (الحَيِّزُ خَلْفَ القَلْب)

**homo-** سابقة بمعنى **بِنَفْسِ الجانِب؛ مِثْلِيّ**

**homolateral** **بِنَفْسِ الجانِب**

**homologic anatomy** **التَّشْريحُ المُقارِنُ للبِنَى المُتَماثِلَة**

**horizocardia** **قَلْبٌ أُفُقِيّ**

**horizontal** **أُفُقِيّ**

horizontal fissure الشَّقُّ الأُفُقِيّ

horizontal fissure of cerebellum الشَّقُّ الأُفُقِيُّ لِلمُخَيخ

horizontal fissure of right lung الشَّقُّ الأُفُقِيُّ لِلرِّئَةِ اليُمْنَى

horizontal plane (transverse plane) المُسْتَوَى الأُفُقِيّ (المُسْتَوَى المُسْتَعْرِض)

horizontal plate الصَّفيحَةُ الأُفُقِيَّة

horizontal plate of palatine bone الصَّفيحَةُ الأُفُقِيَّةُ لِلعَظْمِ الحَنَكِيّ

horizontal raphe of the eye الرِّفاءُ الأُفُقِيُّ لِلعَيْنَ

horizontal surfaces سُطوحٌ أُفُقِيَّة

**horizontalis TA** **أُفُقِيّ**

**hormion** **القُلَيدَى** (النقطة الأمامية الناصفة للعظم الوتدي القذالي)

**horn** **قَرْن**

horn of Ammon (hippocampus) قَرْنُ آمون (الحُصَين)

horn of pulp قَرْنُ اللُّبّ

**Horner's muscle** (pars lacrimalis musculi orbicularis oculi) **عَضَلَةُ هورنر** (الجُزْءُ الدَّمْعِيُّ لِعَضَلَةِ العَينِ الدُّوَيرِيَّة)

**horny** **قَرْنِيّ**

horny layer of epidermis الطَّبَقَةُ القَرْنِيَّةُ لِلبَشَرَة

horny layer of nail الطَّبَقَةُ القَرْنِيَّةُ لِلظُّفُر

**hot** **ساخِن**

hot nodule عُقَيْدَةٌ ساخِنَة

hot spot بُقْعَةُ السُّخونَة (بقعة حس السخونة في الجلد)

**Houston's muscle** **عَضَلَةُ هيُوسْتُن** (ألياف العضلة البصلية الكهفية الضاغطة على أوردة القضيب)

**Hovius' plexus** **ضَفيرَةُ هوفيوس** (في مَشيمِيَّةِ العَين)

**Hueck's ligament** (reticulum trabeculare anguli irido cornealis) **رِباطُ هوك** (الشَّبَكِيَّةُ التَّرْبيقِيَّةُ لِلزّاوِيَةِ القُزَحِيَّةِ القَرْنِيَّة)

**Hueter's line** **خَطُّ هوتر**

**Huguier's canal** (iter chordae anterius) **قَناةُ هوغييه** (المَعْبَرُ الأَمامِيُّ لِلحَبْلِ الطَّبْلِيّ)

**humeral** **عَضُدِيّ**

humeral artery الشِّرْيانُ العَضُدِيّ

humeral bone (humerus) عَظْمُ العَضُد

humeral head of flexor carpi ulnaris muscle الرَّأْسُ العَضُدِيُّ لِلعَضَلَةِ الزَّنْدِيَّةِ المُثْنِيَةِ لِلرُّسْغ

humeral head of flexor digitorum sublimis muscle الرَّأْسُ العَضُدِيُّ لِلعَضَلَةِ السَّطْحِيَّةِ المُثْنِيَةِ لِلأَصابِع

humeral head of pronator teres muscle الرَّأْسُ العَضُدِيُّ لِلعَضَلَةِ الكابَّةِ المُدَوَّرَة

humeral incisure of ulna (incisura trochlearis ulnae) الثُّلْمَةُ العَضُدِيَّةُ لِلزَّنْد (الثُّلْمَةُ البَكَرِيَّةُ لِلزَّنْد)

**humeri** [sing. humerus] أَعْضَادٌ [ف: عَضُدٌ]

**humerofemoral index** مَنْسَبُ العَضُدِ إلى الفَخِذ

**humeroradial** عَضُدِيٌّ كُعْبُرِيّ

humeroradial articulation, humeroradial joint المَفْصِلُ العَضُدِيُّ الكُعْبُرِيّ

**humeroscapular** عَضُدِيٌّ كَتِفِيّ

**humeroulnar** عَضُدِيٌّ زَنْدِيّ

humeroulnar articulation, humeroulnar joint المَفْصِلُ العَضُدِيُّ الزَّنْدِيّ

**humerus** العَضُد

humerus eminence بارِزَةُ العَضُد

humerus varus عَضُدٌ أَفْحَج

**humor TA** [pl. humors or humores] خِلْط [ج: أَخْلاط]

humor aquosus TA الخِلْطُ المائِيّ

humor cristallinus الخِلْطُ البِلَّوري

humor vitreus TA الخِلْطُ الزُّجاجِيّ

**humoral** خِلْطِيّ

**hump** حَدَبَة

**Humphry's ligament** (ligamentum meniscofemorale anterius) رِباطُ همفري (رِباطُ الهِلالَةِ الفَخِذِيَّةِ الأَمامِيَّة)



the humerus العضد

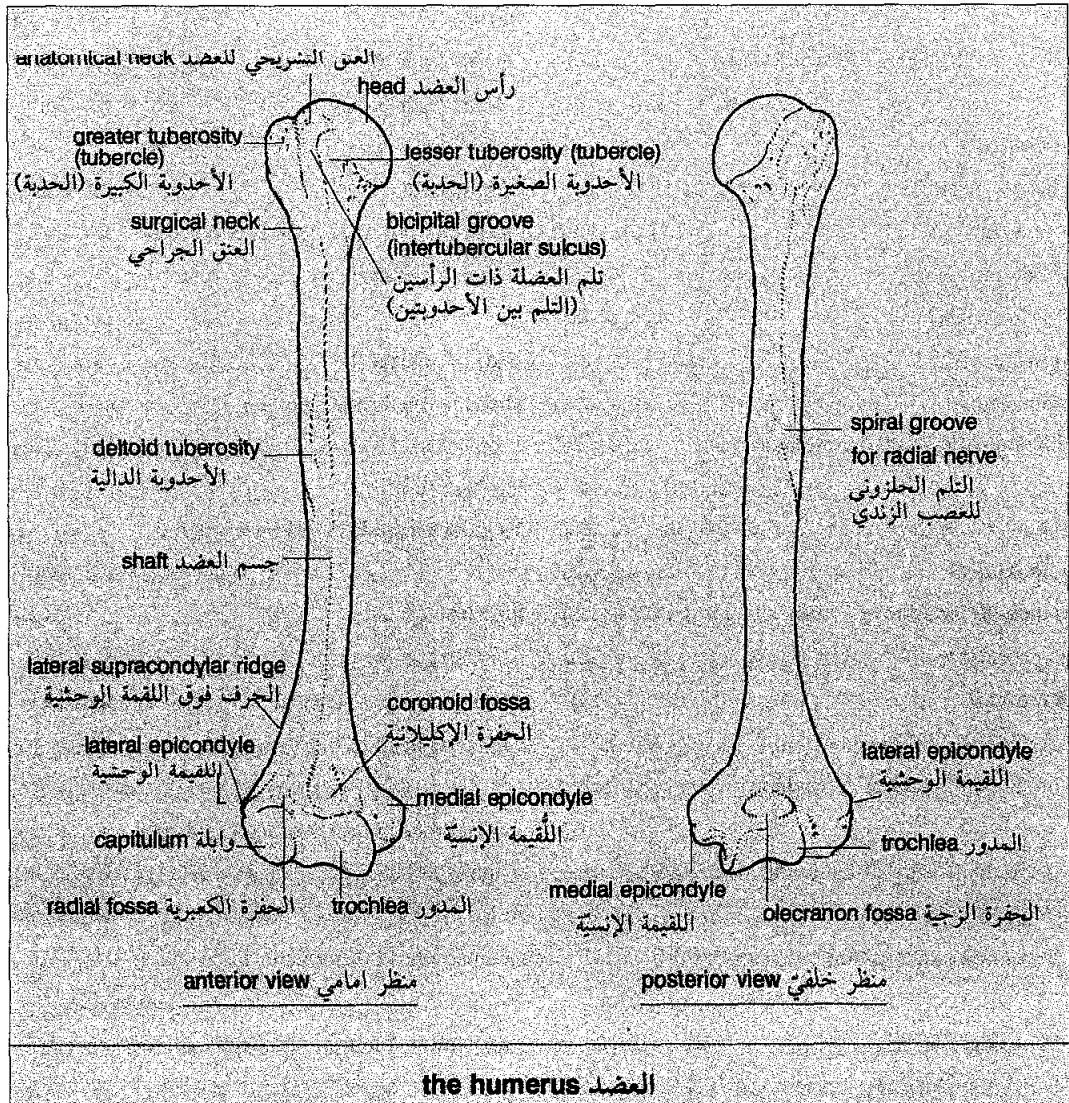

**Hunter's canal** (canalis adductorius) **نَفَقُ هَنْتَر** (نَفَقُ المُقَرِّبَة)

**Hunter's ligament** (ligamentum teres uteri) **رِباطُ هنتَر** (الرِّباطُ المُدَوَّرُ الرَّحِمِيّ)

**Hunter's line** (linea alba) **خَطُّ هَنْتَر** (الخَطُّ الأَبْيَض)

**Huschke's canal** **نَفَقُ هوشْكِه** (قناة تتولد من اتحاد الحلقات الطبلية)

**Huschke's valve** (plica lacrimalis) **صِمَامُ هوشْكِه** (الثَّنْيَةُ الدَّمْعِيَّة)

**Huxley's layer** **طَبَقَةُ هِكْسلي** (طبقة في غلالة جذر الشعر)

**Huxley's membrane** **غِشاءُ هكْسلِي** (في الشَّعْرَة)

**hyal** (hyoid) متعلق **بالعَظْم اللاَمِيّ**

**hyaline** 1. **هَيالينِيّ** 2. **زُجاجِيّ**

hyaline cartilage 1. الغُضْروفُ الهَياليِنيّ 2. غُضْروفٌ زُجاجِيّ

hyaline membrane الغِشاءُ الهَياليِنيّ

**hyaloid** **زُجاجِيّ**

hyaloid artery شِرْيانُ الزُّجاجِيَّة

hyaloid body (corpus vitreum TA) الجِسْمُ الزُّجاجِيّ

hyaloid canal نَفَقُ الزُّجاجِيَّة (يمر فيه شريان عند الجنين)

hyaloid fossa حُفْرَةُ الجِسْمِ الزُّجَاجِيّ

hyaloid membrane (membrana vitrea) غِشاءُ الجِسْمِ الزُّجَاجِيّ

**hyaloideocapsular** متعلق **بالجِسْمِ الزُّجَاجِيّ ومِحْفَظَتِه**

hyaloideocapsular ligament الرِّباطُ الزُّجَاجِيُّ المِحْفَظِيّ

**hydatid sand** **رَمْلٌ عُدارِيّ**

**hydroangiography** **دِرَاسَةُ الأَوْعِيَةِ اللِّمْفِيَّة**

**hygrograph** **مِقْياسُ الرُّطوبَة** (الجَوِّيَّة)

**hyla** (paraqueduct) **جَارُ المَسَال** (فرع جانبي للمسال الدماغي)

**hymen TA** **البَكارَة**

**hymenal** متعلق **بِغِشاءِ البَكارَة**

hymenal membrane (hymen) غِشاءُ البَكارَة

hymenal orifice (ostium vaginae) فُوْهَةُ البَكارَة (فُوْهَةُ المَهْبِل)

hymenal valve of male urethra (valvula fossae navicularis) الصِّمَامُ الغِشائِيُّ في إحْليلِ الذَّكَر (صِمَامُ الحُفْرَةِ الزَّورَقِيَّة)

**hyo-** سابقة بمعنى **العَظْم اللاَمِيّ**

**hyobasioglossus** **قَاعِدَةُ اللاَمِيَّةِ اللِّسانِيَّة**

**hyoepiglottic** **لاَمِيٌّ لِسَانَ-مِزْمَارِيّ**

*hyoepiglottic ligament* الرِّباطُ اللاَمِيُّ اللِّسَانَ- مِزْمَارِيّ

hyoepiglottic membrane الغِشاءُ اللاَمِيُّ اللِّسَانَ- مِزْمَارِيّ

**hyoepiglottidean** **لاَمِيٌّ لِسَانَ - مِزْمَارِيّ**

**hyoglossal** **لاَمِيٌّ لِسانِيّ**

hyoglossal membrane الغِشاءُ اللاَمِيُّ اللِّسانِيّ

hyoglossal muscle, hyoglossus muscle العَضَلَةُ اللاَّمِيَّةُ اللِّسانِيَّة

**hyoid** **لاَمِيّ**

hyoid arch القوسُ اللاَمِيَّة

hyoid artery (ramus suprahyoideus arteria lingualis TA) الشِّرْيانُ اللاَمِيّ (الفَرْعُ فَوقَ اللاَمِيّ لِلْشِّرْيانِ اللِّسانِيّ)

hyoid bone العَظْمُ اللاَمِيّ

hyoid region النَّاحِيَةُ اللاَمِيَّة

**hyolaryngeal** **لاَمِيٌّ حَنْجَرِيّ**

**hyomandibular arch** **القَوسُ اللاَمِيَّةُ الفَكِّيَّة**

**hyomental** **لاَمِيٌّ ذَقْنِيّ**

**hyosternal** **لاَمِيٌّ قَصِّيّ**

**hyothyroid** **لاَمِيٌّ دَرَقِيّ**

hyothyroid arch القَوسُ اللاَمِيَّةُ الدَّرَقِيَّة

hyothyroid membrane الغِشاءُ الدَّرَقِيُّ اللاَمِيّ

**hyp-** سابقة بمعنى **تَحْت**

**hyparterial** **تَحْتَ الشِّرْيان**

hyparterial bronchi القَصَباتُ تَحْتَ الشِّرْيان

**hypaxial** **تَحْتَ المِحْوَر**

hypaxial musculature مَجْمُوعُ عَضَلاتِ تَحْتَ المِحْوَر

**hypencephalic region** (basal lamina) **النَّاحِيَةُ تَحْتَ الدِّماغ** (الصَّفيحَةُ القاعِدِيَّة)

**hypencephalon** **جِذْعُ الدِّماغ** (الدماغ المتوسط والجسر والبصلة)

**hypercardia, hypercardiotrophy** **ضَخامَةُ القَلْب**

**hyperinnervation** **فَرْطُ التَّعْصِيب**

**hypermorph** 1. **مُفْرِطُ المَفْعُول** (صِفَةٌ لأحد الجينات) 2. **مُفْرِطُ الطُّولِ القِيامِيّ** (فرط الطول النسبي للأطراف السفلية)

**hyperoic** (palatine) **حَنَكِيّ**

**hypnic center** **مَرْكَزُ النَّوم**

**hypnogenic zone** (hypnogenous zone) **مِنْطَقَةٌ مُنَوِّمَة**

**hypoarterial** (hyparterial) **تَحْتَ الشِّرْيان**

**hypobranchial eminence** (copula linguae) **البارِزَةُ تَحْتَ الخَيْشُوم** (حِبَاكُ اللِّسان)

**hypochondria** [sing. hypochondrium] **المَراقّان** [ف: مَراق]

**hypochondriac** **مَراقيّ**

hypochondriac region النَّاحِيَةُ المَراقِيَّة

**hypochondrium TA** (regio hypochondriaca) [pl. hypochondria] **المَراقّ** [ث: مَراقّان]

**hypochordal** **تَحْتَ الحَبْلِ**

**hypocondylar** **تَحْتَ اللُّقْمَة**

**hypocone** **الشُّرْفَةُ اللِّسانِيَّةُ الوَحْشِيَّة** (للرَّحى العُلْوِيَّة)

**hypoconid** **الشُّرْفَةُ الشِّدْقِيَّةُ الوَحْشِيَّة** (للرَّحى السُّفْلِيَّة)

**hypoconulid** **الشُّرَيْفَةُ الوَحْشِيَّة** (للرَّحى السُّفْلِيَّة)

**hypodiaphragmatic** **تَحْتَ الحِجاب**

**hypogastric** **خَثَلِيّ**

hypogastric artery (arteria iliaca interna) الشِّرْيانُ الخَثَلِيّ (الشِّرْيانُ الحَرْقَفِيُّ الغائِرُ)

hypogastric artery obliterated (ligamentum umbilicale mediale) الشِّرْيانُ الخَثَلِيُّ المُسْتَدّ (الرِّباطُ السُّرِّيُّ الإِنْسِيّ)

hypogastric nerve العَصَبُ الخَثَلِيّ

hypogastric plexus الضَّفيرَةُ الخَثَلِيَّة

hypogastric region النَّاحِيَةُ الخَثَلِيَّة

hypogastric vein الوَرِيدُ الخَثَلِيّ

**hypogastrium TA** **الخَثَلَة**

**hypoglossal** **تَحْتَ اللِّسان**

hypoglossal canal 1. النَّفَقُ تَحْتَ اللِّسانِ (تمر فيه شرايين وأعصاب) 2. القَناةُ تَحْتَ اللِّسان

hypoglossal gland الغُدَّةُ تَحْتَ اللِّسان

hypoglossal nerve العَصَبُ تَحْتَ اللِّسان

hypoglossal nucleus نَواةُ العَصَبِ تَحْتَ اللِّسان

**hypoglossohyoid triangle** **المُثَلَّثُ تَحْتَ اللِّسانِيّ اللاَّمِيّ**

**hypoglottis** **أَسْفَلُ اللِّسان**

**hypolarynx** **أَسْفَلُ الحَنْجَرَة**

**hypomandibular pouch** **الجَيبَةُ تَحْتَ الفَكِّ-السُّفْلِيّ**

**hypomeric muscle** **عَضَلَةُ القُسَيْمِ السُّفْلِيّ**

**hypomorph** (leaky gene) 1. **ناقِصُ المَفْعُول** (صِفَةٌ لأحد الجينات) 2. **نَاقِصُ الطُّولِ القِيَامِيّ** (نقص الطول النسبي للطرفين السفليين)

**hyponychial** **تَحْتَ الظُّفُر**

**hyponychium TA** **تَحْتَ الظُّفُر**

**hypopharyngeal** متعلق **بالبُلْعومِ السُّفْلِيّ**

**hypopharynx** (pars laryngea pharyngis) **البُلْعومُ السُّفْلِيّ** (الجُزْءُ الحَنْجَرِيُّ مِنَ البُلعوم)

**hypophrenium** **الحَيِّزُ تَحْتَ الحِجابِ**

**hypophyseal** **نُخامِيّ**

hypophyseal artery الشِّرْيانُ النُّخامِيّ

hypophyseal duct القَناةُ النُّخامِيَّة

hypophyseal fossa الحُفْرَةُ النُّخامِيَّة




**the hypophysis cerebri (pituitary gland)**
(sagittal section)
الغُدّة النخامية (مقطع سهميّ)




**the hypothalamus الوطاء**

**hypophyseoportal** نُخامِيٌّ بَابِيّ

hypophyseoportal circulation الدَّوَرانُ النُّخامِيُّ البابِيُّ

**hypophysis** النُّخامِيَّة

hypophysis cerebri النُّخامِيَّة

**hyposcleral** تَحْتَ الصُّلْبَة

**hypostomatatous** متعلق بأَسْفَلِ الفَم

**hypothalamic** وِطائِيّ

hypothalamic center مَرْكَزٌ وِطائِيّ

hypothalamic tegmentum سَقِيفَةُ الوِطاء

hypothalamic-hypophyseal tract السَّبيلُ الوِطائِيُّ النُّخامِيّ

**hypothalamus TA** الوِطاء

**hypothenar eminence, hypothenar TA** الضَرَّة

**Hyrtl's sphincter** (rectal sphincter) مَصَرَّةُ هيرتل (مَصَرَّةُ المُسْتَقيم)

**hyster-** سابقة بمعنى **الرَّحِم**

**hystera** (uterus) الرَّحِم

**hysterogenic zone** (hysterogenous zone) مِنْطَقَةٌ مُثيرَةٌ للهِستريا

**hysterosalpinx** (tuba uterina) البوق

# I

**ideomotor** **فِكْرِيٌّ حَرَكِيّ**
ideomotor center مَرْكَزٌ فِكْرِيٌّ حَرَكِيّ
**ileal** **لَفائِفِيّ**
ileal kink لَوْيَةُ اللَّفائِفِيّ
ileal sphincter المَصَرَّةُ اللَّفائِفِيَّة
**ileo-** سابقة بمعنى **اللَّفَائِفِيّ**
**ileocecal** **لَفائِفِيٌّ أَعْوَرِيّ**
ileocecal angle الزَّاوِيَةُ اللَّفائِفِيَّةُ الأَعْوَرِيَّة
ileocecal fold الطَّيَّةُ اللَّفائِفِيَّةُ الأَعْوَرِيَّة
ileocecal junction المَوصِلُ اللَّفائِفِيُّ الأَعْوَرِيّ
ileocecal opening (ostium ileocaecale) الفُتْحَةُ اللَّفائِفِيةُ الأَعْوَرِيَّة (الفُوْهَةُ اللَّفائِفِيَّةُ الأَعْوَرِيَّة)
ileocecal papilla الحُلَيمَةُ اللَّفائِفِيَّةُ الأَعْوَرِيَّة
ileocecal pouch الجَيبَةُ اللَّفائِفِيَّةُ الأَعْوَرِيَّة
ileocecal valve (ileocolic valve) الصِّمامُ اللَّفائِفِيُّ الأَعْوَرِيّ
**ileocecocolic sphincter** **المَصَرَّةُ اللَّفائِفِيَّةُ الأَعْوَرِيَّةُ القَوْلُونِيَّة**
**ileocecum** **الأَعْوَرُ اللَّفائِفِيّ**
**ileocolic** **لَفائِفِيٌّ قَوْلونِيّ**
ileocolic fold الطَّيَّةُ اللَّفائِفِيَّةُ القَوْلُوْنِيَّة
ileocolic fossa (recess ileocecalis superior) الحُفْرَةُ اللَّفائِفِيَّةُ القَوْلُوْنِيَّة (الرَّدْبُ اللَّفائِفِيُّ الأَعْوَرِيُّ العُلْوِيّ)
ileocolic incompetence قُصُورٌ لَفائِفِيٌّ أَعْوَرِيّ
ileocolic opening (ostium ileocaecale) الفُتْحَةُ اللَّفائِفِيَّةُ القَولُونِيَّة (الفُوْهَةُ اللَّفائِفِيَّةُ الأَعْوَرِيَّة)
ileocolic plexus الضَّفِيرَةُ اللَّفائِفِيَّةُ القَولُونِيَّة
ileocolic vein الوَرِيدُ اللَّفائِفِيُّ القولونِيّ
**ileocolonic** (ileocolic) **لَفائِفِيٌّ قَوْلُونِيّ**
ileocolonic artery الشِّرْيانُ اللَّفائِفِيُّ القولونِيّ
**ileoileal** **لَفائِفِيٌّ لَفائِفِيّ**
**ileorectal** **لَفائِفِيٌّ مُسْتَقِيمِيّ**
**ileosigmoid** **لَفائِفِيٌّ سينِيّ**

**ileovesical** **لَفائِفِيٌّ مَثانِيّ**
**ileum TA** **اللَّفائِفِيّ**
**ilia** [sing. ilium] **حَراقِف** [ف: حَرْقَفَة]
**iliac** **حَرْقَفِيّ**
iliac artery الشِّرْيانُ الحَرْقَفِيّ
iliac bend of ureter حَنْيَةُ الحالِبِ الحَرْقَفِيَّة
iliac bone (os ilium TA) عَظْمُ الحَرْقَفَة
iliac canal (lacuna musculorum TA) القَناةُ الحَرْقَفِيَّة (الجَوبَةُ العَضَلِيَّة)
iliac crest العُرْفُ الحَرْقَفِيّ
iliac fascia اللِّفافَةُ الحَرْقَفِيَّة
iliac flexure of colon الثَّنْيَةُ الحَرْقَفِيَّةُ لِلقَوْلُوْن
iliac fossa الحُفْرَةُ الحَرْقَفِيَّة
iliac horn قَرْنُ الحَرْقَفَة
iliac muscle العَضَلَةُ الحَرْقَفِيَّة
iliac narrowing of ureter ضِيقَةُ الحالِبِ الحَرْقَفِيَّة
iliac node عُقْدَةٌ حَرْقَفِيَّة
iliac region النَّاحِيَةُ الحَرْقَفِيَّة
iliac spine شَوكٌ حَرْقَفِيّ
iliac tuberosity الأُحْدوبَةُ الحَرْقَفِيَّة
iliac vein الوَرِيدُ الحَرْقَفِيّ
**iliacosubfascial fossa** **الحُفْرَةُ الحَرْقَفِيَّةُ تَحْتَ اللِّفافَة**
**ilio-** سابقة بمعنى **الحَرْقَفَة**
**iliocapsularis** (musculus iliacus minor) **الحَرْقَفِيَّةُ المِحْفَظِيَّة** (العَضَلَةُ الحَرْقَفِيَّةُ الصَّغِيرَة)
**iliococcygeal** **حَرْقَفِيٌّ عُصْعُصِيّ**
iliococcygeal muscle العَضَلَةُ الحَرْقَفِيَّةُ العُصْعُصِيَّة
**iliococcygeus** **الحَرْقَفِيَّةُ العُصْعُصِيَّة** (عضلة)
**iliocostal** **حَرْقَفِيٌّ ضِلْعِيّ**
iliocostal ligament (ligamentum lumbocostale) الرِّباطُ الحَرْقَفِيُّ الضِّلْعِيُّ (الرِّباطُ القَطَنِيُّ الصَّدْرِيّ)
iliocostal space الحَيِّزُ الحَرْقَفِيُّ الضِّلْعِيّ
**iliodorsal** **حَرْقَفِيٌّ ظَهْرِيّ**

**iliofemoral** **حَرْقَفِيٌّ فَخِذِيّ**

iliofemoral crease الغَضَنُ الحَرْقَفِيُّ الفَخِذِيّ

iliofemoral ligament الرِّباطُ الحَرْقَفِيُّ الفَخِذِيّ

iliofemoral triangle المُثَلَّثُ الحَرْقَفِيُّ الفَخِذِيّ

**iliohypogastric** **حَرْقَفِيٌّ خَثْلِيّ**

iliohypogastric nerve العَصَبُ الحَرْقَفِيُّ الخَثْلِيّ

**ilioinguinal** **حَرْقَفِيٌّ أُرْبِيّ**

ilioinguinal nerve العَصَبُ الحَرْقَفِيُّ الأُرْبِيّ

**iliolumbar** **حَرْقَفِيٌّ قَطَنِيّ**

iliolumbar artery الشِّرْيانُ الحَرْقَفِيُّ القَطَنِيّ

iliolumbar ligament الرِّباطُ الحَرْقَفِيُّ القَطَنِيّ

iliolumbar vein الوَرِيدُ الحَرْقَفِيُّ القَطَنِيّ

**iliolumbocostoabdominal** **حَرْقَفِيٌّ قَطَنِيٌّ ضِلْعِيٌّ بَطْنِيّ**

**iliometer** **مِقْياسُ الحَرْقَفَة**

**iliopectineal** **حَرْقَفِيٌّ عانِيّ**

iliopectineal crest of iliac bone (linea arcuata ossis ilii) العُرْفُ الحَرْقَفِيُّ العانِيُّ للعَظْمِ الحَرْقَفِيّ (الخَطُّ المُقَوَّسُ لِلعَظْمِ الحَرْقَفِي)

iliopectineal crest of pelvis (linea terminales pelvis) العُرْفُ الحَرْقَفِيُّ العانِيُّ للحَوض (الخَطُّ الانْتِهائِيُّ لِلحَوض)

iliopectineal crest of pubis (eminentia iliopubica) العُرْفُ الحَرْقَفِيُّ العانِيُّ (البارِزَةُ الحَرْقَفِيَّةُ العانِيَّة)

iliopectineal eminence البارِزَةُ الحَرْقَفِيَّةُ العانِيَّة

iliopectineal fascia (arcus iliopectineus) اللِّفافَةُ الحَرْقَفِيَّةُ العَانِيَّة (القَوْسُ الحَرْقَفِيَّةُ العانِيَّة)

iliopectineal fossa الحُفْرَةُ الحَرْقَفِيَّةُ العانِيَّة

iliopectineal ligament (arcus iliopectineus) الرِّباطُ الحَرْقَفِيُّ العانِيّ (القَوسُ الحَرْقَفِيَّةُ العانِيَّة)

iliopectineal line الخَطُّ الحَرْقَفِيُّ العانِيّ

iliopectineal spine (eminentia iliopubica) الشَّوكَةُ الحَرْقَفِيَّةُ المِمْشَطِيَّة (البارِزَةُ الحَرْقَفِيَّةُ العانِيَّة)

iliopectineal trigone المُثَلَّثُ الحَرْقَفِيُّ العانِيّ

**iliopelvic** **حَرْقَفِيٌّ حَوضِيّ**

**ilioperoneal** **حَرْقَفِيٌّ شَظَوِيّ**

**iliopsoas** **العَضَلَةُ الحَرْقَفِيَّةُ القَطَنِيَّة**

iliopsoas muscle العَضَلَةُ الحَرْقَفِيَّةُ القَطَنِيَّة

**iliopubic** (iliopectineal) **حَرْقَفِيٌّ عانِيّ**

iliopubic eminence البارِزَةُ الحَرْقَفِيَّةُ العانِيَّة

iliopubic fold الطَّيَّةُ الحَرْقَفِيَّةُ العانِيَّة

iliopubic ligament (ligamentum inguinale) الرِّباطُ الحَرْقَفِيُّ العانِيّ (الرِّباطُ الأُرْبِيّ)

iliopubic tract السَّبِيلُ الحَرْقَفِيُّ العانِيّ

iliopubic tubercle الحُدَيبَةُ الحَرْقَفِيَّةُ العانِيَّة

**iliosacral** **حَرْقَفِيٌّ عَجُزِيّ**

iliosacral articulation المَفْصِلُ الحَرْقَفِيُّ العَجُزِيّ

**iliosciatic** **حَرْقَفِيٌّ إسْكِيّ**

**ilioscrotal** **حَرْقَفِيٌّ صَفَنِيّ**

**iliospinal** **حَرْقَفِيٌّ شَوكِيّ**

**iliotibial** **حَرْقَفِيٌّ ظُنْبُوبِيّ**

iliotibial band (tractus iliotibialis) الشَّرِيطُ الحَرْقَفِيُّ الظُّنْبُوبِيّ (السَّبِيلُ الحَرْقَفِيُّ الظُّنْبُوبِيّ)

iliotibial tract السَّبِيلُ الحَرْقَفِيُّ الظُّنْبُوبِيّ

**iliotrochanteric** **حَرْقَفِيٌّ مَدْوَرِيّ**

iliotrochanteric ligament الرِّباطُ الحَرْقَفِيُّ المَدْوَرِيّ

**ilium TA** (os ilii) [pl. ilia] **الحَرْقَفَة** [ج: حَراقِف]

**ima** **الأَسْفَل؛ السُّفْلَى** (في التشريح)

**immovable** **ثابِت**

immovable articulation مَفْصِلٌ ثابِت

immovable joint (fibrous joint) مَفْصِلٌ لامُتَحَرِّك (مَفْصِلٌ لِيفِيّ)

**impaction** **اِنْحِشار**

**impar TA** (azygous) **مُفْرَد** (فَرْدٌ)

**impatent** **مَسْطوم**

**impedence venography** **تَصْويرٌ وَرِيدِيٌّ بِالمُعَاوَقَة**

**impressio TA** [pl. impressiones] **انْطِباع** [ج: انْطِباعات]

impressio cardiaca hepatis TA انْطِباعُ القَلْبِ عَلَى الكَبِد

impressio cardiaca pulmonis TA انْطِباعُ القَلْبِ عَلَى الرِّئَة

impressio colica hepatis TA انْطِباعُ القَوْلُونِ عَلَى الكَبِد

impressio duodenalis hepatis TA انْطِباعُ الاثْناعَشَرِيّ عَلَى الكَبِد
impressio esophagea hepatis TA انْطِباعُ المَرِيءِ عَلى الكَبِد
impressio gastrica hepatis TA انْطِباعُ المَعِدَةِ عَلى الكَبِد
impressio gastrica renis انْطِباعُ المَعِدَةِ عَلى الكُلْيَة
impressio hepatica renis انْطِباعُ الكَبِدِ عَلَى الكُلْيَة
impressio ligamenti costoclavicularis TA انْطِباعُ الرِّباطِ الضِّلْعِيّ التَّرْقُوِيّ
impressio meningealis (foveolae granulares) الانْطِباعُ السِّحائِيّ (النُّقَيْرَاتُ الحُبَيْبِيَّة)
impressio muscularis renis انْطِباعُ العَضَلَةِ عَلى الكُلْيَة
impressio oesophagea hepatis TA انْطِباعُ المَرِيءِ عَلى الكَبِد
impressio petrosa cerebri انْطِباعُ الصَّخْرَةِ عَلى المُخّ
impressio renalis hepatis TA انْطِباعُ الكُلْيَةِ عَلى الكَبِد
impressio suprarenalis hepatis TA انْطِباعُ الكُظْرِ عَلى الكَبِد

**impression** **انْطِباع**
impression of costoclavicular ligament انْطِباعُ الرِّباطِ الضِّلْعِيِّ التَّرْقُوِيّ

**impressiones** [sing. impressio] **انْطِباعات** [ف: انْطِباع]

**imus** (lowest) **الأَسْفَل**

**inarticulate** **لامُتَمَفْصِل**

**incarial bone** (os interparietale) **العَظْمُ بَيْنُ الجِدارِيّ**

**inceal** (incudal) **سَنْدانِيّ**

**incisal** **قاطِعِيّ**
incisal angle زاوِيَةٌ قاطِعِيَّة [أسنان]
incisal guide angle زاوِيَةُ المِرْشَدَةِ القَاطِعِيَّة [أسنان]
incisal mandibular plane angle زاوِيَةُ المُسْتَوى الفَكِّيّ للقاطِعَة
incisal margin الحَافَةُ القَاطِعِيَّة (للسن)
incisal ridge الحَرْفُ القاطِعِيّ
incisal surface السَّطْحُ القاطِع (للسِّنّ)
incisal wall الجِدارُ القاطِعِيّ

**incised** **مَشْقوق**

**incisive** **قاطِعِيّ**
incisive bone (os incisivum) العَظْمُ القاطِعِيّ
incisive canal 1. قَناةُ العَضَلَةِ القاطِعَة 2. النَّفَقُ القاطِعِيّ (تمر فيه أوعية وأعصاب)
incisive canal cyst كِيسُ قَناةِ العَضَلَةِ القاطِعَة
incisive duct قَناةُ القاطِعَة
incisive foramen TA الثُّقْبَةُ القاطِعِيَّة
incisive fossa حُفْرَةُ العَضَلَةِ القاطِعَة
incisive fossa of maxilla الحُفْرَةُ القاطِعِيَّةُ للفَكِّ العُلْوِيّ
incisive lower nerve عَصَبُ العَضَلَةِ القاطِعَةِ السُّفْلِيَّة
incisive papilla حُلَيْمَةُ العَضَلَةِ القاطِعَة
incisive process (median nasal process) النَّاتِئُ القاطِعِيّ (النَّاتِئُ النَّاصِفِيُّ الأَنْفِيّ)
incisive recess الرَّدْبُ القاطِعِيّ
incisive suture الدَّرْزُ القاطِعِيّ

**incisivus** **قاطِعِيَّة** (عضلة)
incisivus labii inferioris العَضَلَةُ القاطِعِيَّةُ الشَّفَوِيَّةُ السُّفْلِيَّة
incisivus labii superioris العَضَلَةُ القاطِعِيَّةُ الشَّفَوِيَّةُ العُلْوِيَّة

**incisolabial** **قاطِعِيٌّ شَفَوِيّ**

**incisolingual** **قاطِعِيٌّ لِسانِيّ**

**incisopalatal** **قاطِعِيٌّ حَنَكِيّ**

**incisoproximal** **قاطِعِيٌّ دانٍ** (داني)

**incisor** **قاطِع؛ قاطِعِيّ**
incisor canaliculus (ductus incisivus) القُنَيَّةُ القاطِعِيَّة

**incisura TA** [pl. incisurae] **ثُلْمَة** [ج: ثُلَم]
incisura acetabuli TA ثُلْمَةُ الحُقّ
incisura angularis gastris TA, incisura angularis ventriculi TA ثُلْمَةُ زاوِيَةِ المَعِدَة
incisura anterior auris TA الثُّلْمَةُ الأَمامِيَّةُ للأُذُن
incisura apicis cordis TA ثُلْمَةُ ذُرْوَةِ القَلْب
incisura cardiaca gastris TA ثُلْمَةُ فُؤادِ المَعِدَة
incisura cardiaca pulmonis sinistri TA الثُّلْمَةُ القَلْبِيَّةُ للرِّئَةِ اليُسْرَى

incisura cardiaca ventriculi TA ثُلْمَةُ فُؤادِ المَعِدَة
incisura cartilaginis meatus acustici TA الثُّلْمَتانِ الغُضْروفِيَّتانِ للصِّماخِ السَّمْعِيّ
incisura cerebelli anterior الثُّلْمَةُ الأَمامِيَّةُ للمُخَيخ
incisura cerebelli posterior الثُّلْمَةُ الخَلْفِيَّةُ للمُخَيخ
incisura clavicularis sterni TA الثُّلْمَةُ التَّرْقُوِيَّةُ للقَصّ
incisura ethmoidalis ossis frontalis TA الثُّلْمَةُ الغِرْبالِيَّةُ للعَظْمِ الجَبْهِيّ
incisura fastigii ثُلْمَةٌ أَوجِيَّة
incisura fibularis tibiae TA الثُّلْمَةُ الشَّظَوِيَّةُ للظُّنْبوب
incisura frontalis TA الثُّلْمَةُ الجَبْهِيَّة
incisura glenoidalis TA ثُلْمَةُ الحُقّ
incisura interarytenoidea laryngis TA الثُّلْمَةُ بَينَ الغُضْروفَيْنِ الطِّرْجِهالِيَّيْنِ للحَنْجَرَة
incisura interlobaris pulmonis الثُّلْمَةُ بَينَ فُصوصِ الرِّئَة
incisura intertragica TA الثُّلْمَةُ بَينَ الزَّنَمِيَّة (في الأُذُن)
incisura ischiadica major TA, incisura ischialis major TA الثُّلْمَةُ الإِسْكِيَّةُ الكَبيرَة
incisura ischiadica minor TA, incisura ischialis minor TA الثُّلْمَةُ الإِسْكِيَّةُ الصَّغيرَة
incisura jugularis ossis occipitalis TA الثُّلْمَةُ الوَداجِيَّةُ للعَظْمِ القَذالِيّ
incisura jugularis ossis temporalis TA الثُّلْمَةُ الوَداجِيَّةُ للعَظْمِ الصُّدْغِيّ
incisura jugularis sterni TA الثُّلْمَةُ الوَداجِيَّةُ للقَصّ
incisura lacrimalis maxillae TA الثُّلْمَةُ الدَّمْعِيَّةُ للفَكِّ العُلْوِيّ
incisura ligamenti teretis TA ثُلْمَةُ الرِّباطِ المُدَوَّر (الكَبِدِيَّة)
incisura mandibulae TA ثُلْمَةُ الفَكِّ السُّفْلِيّ
incisura mastoidea ossis temporalis TA الثُّلْمَةُ الخُشَّائِيَّةُ للعَظْمِ الصُّدْغِيّ
incisura nasalis maxillae TA الثُّلْمَةُ الأَنْفِيَّةُ للفَكِّ العُلْوِيّ
incisura pancreatis TA ثُلْمَةُ البَنْكِرياس
incisura parietalis ossis temporalis TA الثُّلْمَةُ الجِدارِيَّةُ للعَظْمِ الصُّدْغِيّ
incisura peronea tibiae (incisura TA fibularis tibiae) الثُّلْمَةُ الشَّظَوِيَّةُ للظُّنْبوب
incisura preoccipitalis TA الثُّلْمَةُ أَمامَ القَذالِيّ
incisura pterygoidea TA ثُلْمَةُ الجَناحِيّ
incisura radialis ulnae TA الثُّلْمَةُ الكُعْبُرِيَّةُ للزَّنْد
incisura scapulae TA ثُلْمَةُ الكَتِف
incisura sphenopalatina ossis palatini TA الثُّلْمَةُ الوَتَدِيَّةُ الحَنَكِيَّةُ للعَظْمِ الحَنَكِيّ
incisura supraorbitalis TA الثُّلْمَةُ فَوقَ الحَجاجِيَّة
incisura temporalis الثُّلْمَةُ الصُّدْغِيَّة
incisura tentorii cerebelli TA ثُلْمَةُ خَيمَةِ المُخَيخ
incisura terminalis auris الثُّلْمَةُ الانْتِهائِيَّةُ للأُذُن
incisura thyroidea inferior TA الثُّلْمَةُ السُّفْلِيَّةُ للدَّرَقِيَّة
incisura thyroidea superior TA الثُّلْمَةُ العُلْوِيَّةُ للدَّرَقِيَّة
incisura trochlearis ulnae TA الثُّلْمَةُ البَكَرِيَّةُ للزَّنْد
incisura ulnaris radii TA الثُّلْمَةُ الزَّنْدِيَّةُ للكُعْبُرَة
incisura vertebralis inferior TA الثُّلْمَةُ الفِقْرِيَّةُ السُّفْلِيَّة
incisura vertebralis superior TA الثُّلْمَةُ الفِقْرِيَّةُ العُلْوِيَّة

**incisurae TA** [sing. incisura] **ثُلَم** [ف: ثُلْمَة]
incisurae costales sterni TA الثُّلَمُ الضِّلْعِيَّةُ للقَصّ

**incisure** **ثُلْمَة**
incisure of acetabulum ثُلْمَةُ الحُقّ
incisure of apex of heart ثُلْمَةُ ذُرْوَةِ القَلْب
incisure of calcaneus ثُلْمَةُ العَقِبِيّ
incisure of cerebellum (incisura tentorii cerebelli TA) ثُلْمَةُ خَيمَةِ المُخَيخ (الثُّلْمَةُ الخَيمِيَّةُ المُخَيخِيَّة)
incisure of gallbladder (fossa vesicae biliaris) الثُّلْمَةُ المَرارِيَّة (حُفْرَةُ المَرارَة)
incisure of mandible ثُلْمَةُ الفَكِّ السُّفْلِيّ
incisure of scapula ثُلْمَةُ الكَتِف
incisure of tentorium of cerebellum ثُلْمَةُ خَيمَةِ المُخَيخ

**inclinatio TA** [pl. inclinationes] **مَيَلان** [ج: مَيَلانات]

inclinatio pelvis TA مَيَلانُ الحَوْض
**inclination** **مَيَلان**
**inclusion** **مُشْتَمَل**
**incomplete** **ناقِص**
incomplete metamerism انْتِظامٌ قَسائِمِيٌّ ناقِص
**incongruent** **غَيرُ مُتَطابِق**
incongruent articulation مَفْصِلٌ غَيرُ مُتَطابِق
**incostapedial** (incudostapedial) **سَنْدانِيٌّ رِكابِيّ**
**incudal** **سَنْدانِيّ**
incudal fold الطَّيَّةُ السَّنْدانِيَّة
incudal fossa الحُفْرَةُ السَّنْدانِيَّة
**incudiform** (anvil-shaped) **سَنْدانِيُّ الشَّكْل**
**incudius** (ligamentum mallei anterius) **الرِّباطُ الكَعْبِيُّ الأَمامِيّ**
**incudomalleal** **سَنْدانِيٌّ مِطْرَقِيّ**
**incudomalleolar articulation, incudomalleolar joint** **المَفْصِلُ السَّنْدانِيُّ المِطْرَقِيّ**
**incudostapedial** **سَنْدانِيٌّ رِكابِيّ**
incudostapedial articulation, incudostapedial joint المَفْصِلُ السَّنْدانِيُّ الرِّكابِيّ
**incurvation** **انْحِناءٌ داخِلِيّ**
**incus TA** **السَّنْدان**
**index finger, index TA** **السَّبَّابَة**
**indices** [sing. index] **1. مَناسِب** [ف: مَنْسَب] **2. سَبَّابات** [ف: سَبَّابَة]
**indifferent** **مُحايِد**
indifferent genitalia الأَعْضاءُ التَّناسُلِيَّةُ المُحايِدَةُ (في الجنين)
indifferent gonad الغُدَّةُ التَّناسُلِيَّةُ المُحايِدَة
**indirect** **لامُباشِر**
**indusium griseum TA** **السِّتْرُ السِّنْجابِيّ** (بنية تشريحية في الدماغ)
**infancy** **سِنُّ الرَّضاع**
**infant** **رَضِيع**
infant mortality مُعَدَّلُ وَفَياتِ الرُّضَّع
**infantile** **طِفْلِيّ**
**infarction** **اِحْتِشاء**
**inferior** **سُفْلِيّ**
inferior alveolar artery الشِّرْيانُ السِّنْخِيُّ السُّفْلِيّ
inferior alveolar nerve العَصَبُ السِّنْخِيُّ السُّفْلِيّ
inferior angle of duodenum (flexura duodeni inferior) الزاوِيَةُ الاثْناعَشَرِيَّةُ السُّفْلِيَّة (الثَّنِيَّةُ الاثناعَشَرِيَّةُ السُّفْلِيَّة)
inferior angle of scapula زاوِيَةُ الكَتِفِ السُّفْلِيَّة
inferior aperture of minor pelvis (apertura pelvis inferior TA) الفُتْحَةُ السُّفْلِيَّةُ للحَوضِ الصَّغير (فُتْحَةُ الحَوضِ السُّفْلِيَّة)
inferior articular fovea of atlas النُّقْرَةُ المَفْصِلِيَّةُ السُّفْلِيَّةُ للفَهْقَة
inferior border الحافَةُ السُّفْلِيَّة
inferior border of mandible (basis mandibulae) الحافَةُ السُّفْلِيَّةُ للفَكِّ السُّفْلِيّ (قاعِدَةُ الفَكِّ السُّفْلِيّ)
inferior bursa of biceps femoris muscle جِرابُ الوَتَرِ السُّفْلِيّ للعَضَلَةِ ذاتِ الرَّأْسَيْن
inferior cartilage of nose الغُضْروفُ السُّفْلِيُّ للأَنْف
inferior colliculus الأُكَيمَةُ السُّفْلِيَّة
inferior cul-de-sac الرَّدْبَةُ السُّفْلِيَّة (للمُلْتَحِمَة)
inferior demifacet for head of rib الوُجَيهُ النِّصْفِيُّ السُّفْلِيُّ لرَأْسِ الضِّلْع
inferior dental block إحْصارٌ سِنِّيٌّ سُفْلِيّ
inferior dental canal قَناةٌ سِنِّيَّةٌ سُفْلِيَّة
inferior duodenal fold الطَّيَّةُ الاثْناعَشَرِيَّةُ السُّفْلِيَّة
inferior flexure of duodenum الثَّنِيَّةُ الإثْناعَشَرِيَّةُ السُّفْلِيَّة
inferior fovea النُّقْرَةُ السُّفْلِيَّة (لقاعِ البُطَينِ الرّابِع)
inferior ganglion of glossopharyngeal nerve العُقْدَةُ السُّفْلِيَّةُ للعَصَبِ اللِّسانِيِّ البُلْعومِيّ
inferior ganglion of vagus nerve العُقْدَةُ السُّفْلِيَّةُ للعَصَبِ المُبْهَم
inferior gluteal line الخَطُّ الأَلْوِيُّ السُّفْلِيّ
inferior horn of cerebrum (cornu inferior ventriculi lateralis) القَرْنُ السُّفْلِيُّ للمُخّ (القَرْنُ السُّفْلِيُّ للبُطَينِ الجانِبِيّ)

inferior horn of falciform margin القَرْنُ السُّفْلِيُّ للحَافةِ المِنْجَلِيَّة
inferior horn of lateral ventricle القَرْنُ السُّفْلِيُّ للبُطَينِ الوَحْشِيّ
inferior horn of thyroid cartilage القَرْنُ السُّفْلِيُّ للغُضْروفِ الدَّرَقِيّ
inferior ileocecal recess الرَّدْبُ اللَّفائِفِيُّ الأَعْوَرِيُّ السُّفْلِيّ
inferior lamina of sphenoid bone الصَّفيحَةُ السُّفْلِيَّةُ للعَظْمِ الوَتَدِيّ
inferior layer of pelvic diaphragm الطَّبَقَةُ السُّفْلِيَّةُ لحِجابِ الحَوض
inferior ligament of epididymis الرِّباطُ السُّفْلِيُّ للبَرْبَخ
inferior ligament of neck of rib الرِّباطُ السُّفْلِيُّ لعُنُقِ الضِّلْع
inferior ligament of neck of rib of Henle (ligamentum costotransversarium) الرِّباطُ السُّفْلِيُّ لعُنُقِ الضِّلْعِ لهِنلي (الرِّباطُ المُسْتَعْرِضِيُّ الضِّلْعِيّ)
inferior ligament of tubercle of rib (ligamentum costotransversarium laterale) الرِّباطُ السُّفْلِيُّ لحُدَيْبَةِ الضِّلْع (الرِّباطُ المُسْتَعْرِضِيُّ الوَحْشِيُّ الضِّلْعِيّ)
inferior limb الطَرَفُ السُّفْلِيّ
inferior lip (labium inferius oris TA) الشَّفَةُ السُّفلِيَّة
inferior lip of ileocecal valve الشَّفَةُ السُّفْلِيَّةُ للصِّمامِ اللَّفائِفِيِّ القَوْلُونِيّ
inferior lobe of left lung الفَصُّ السُّفْلِيُّ للرِّئَةِ اليُسْرَى
inferior lobe of right lung الفَصُّ السُّفْلِيُّ للرِّئَةِ اليُمْنَى
inferior maxilla (mandible) الفَكُّ السُّفْلِيّ
inferior member الطَّرَفُ السُّفْلِيّ
inferior nuchal line الخَطُّ القَفَوِيُّ السُّفْلِيّ
inferior nucleus of trigeminal nerve النَّواةُ السُّفْلِيَّةُ للعَصَبِ الثُّلاثِيِّ التَّوائِم
inferior olive الزَّيتونَةُ السُّفْلِيَّة
inferior omental recess الرَّدْبُ الثَّرْبِيُّ السُّفْلِيّ
inferior opening of pelvis فُتْحَةُ الحَوضِ السُّفْلِيَّة
inferior opening of sacral canal (hiatus sacralis) الفُتْحَةُ السُّفليَّةُ للقَناةِ العَجُزِية (الفُرْجَةُ العَجُزِيَّة)
inferior orbital fissure الشَّقُّ الحَجاجِيُّ السُّفْلِيّ
inferior palpebral جَفْنِيٌّ سُفْلِيّ
inferior palpebral arch قَوسُ الجَفْنِ السُّفْلِيّ
inferior pole of kidney القُطْبُ السُّفْلِيُّ للكُلْيَة
inferior pole of testis القُطْبُ السُّفْلِيُّ للخُصْيَة
inferior pulmonis sinistri TA الفَصُّ السُّفْلِيُّ للرِّئَةِ اليُسْرَى
inferior ramus of pubis الفَرْعُ السُّفْلِيُّ لعَظْمِ العانَة
inferior surface السَّطْحُ السُّفْلِيّ
inferior thoracic opening الفُتْحَةُ الصَّدْرِيَّةُ السُّفْلِيَّة
inferior trunk of brachial plexus الجِذْعُ السُّفْلِيُّ للضَّفيرَةِ العَضُدِيَّة
inferior tubercle of Humphrey (processus accessorius vertebrarum lumbalium) الحُدَيبَةُ السُّفْلِيَّةُ لهَمفري (النَّاتِئُ الإضافِيُّ للفِقْرَةُ القَطَنِيَّة)
inferior turbinate المَحارَةُ السُّفْلِيَّة
inferior vena cava الوَرِيدُ الأَجْوَفُ السُّفْلِيّ
**inferocostal** **تَحْتَ الأَضْلاع**
**inferofrontal** **1. أَسْفَلَ الجَبْهِيّ 2. جَبْهِيٌّ سُفْلِيّ**
inferofrontal fissure الشَّقُّ الجَبْهِيُّ السُّفْلِيّ
**inferolateral** **سُفْلِيٌّ وَحْشِيّ**
**inferomedial** **سُفْلِيٌّ إِنسِيّ**
**inferomedian** **سُفْلِيٌّ ناصِف**
**inferonasal** **سُفْلِيٌّ أَنْفِيّ**
***inferoposterior*** **سُفْلِيٌّ خَلْفِيّ**
**inferotemporal** **سُفْلِيٌّ صُدْغِيّ**
**infra-** سابقة بمعنى **تَحْتَ؛ دون؛ أسفل**
**infra-alveolar** **تَحْتَ السِّنْخ**
**infra-auricular** **تَحْتَ الأُذُن**
**infra-axillary** **تَحْتَ الإِبْط**
**infrabulge** **البُروزُ السُّفْلِيّ** [أسنان]
**infracardiac** **تَحْتَ القَلْب**
**infracerebral** **تَحْتَ المُخّ**
**infraclavicular** **تَحْتَ التَّرْقُوَة**

infraclavicular fossa (trigonum deltoideopectorale) الحُفْرَةُ تَحْتَ التَّرْقُوَة (المُثَلَّثُ الدَّالِيُّ الصَّدْرِيّ)

infraclavicular region (fossa infraclavicularis) النَّاحِيَةُ تَحْتَ التَّرْقُوَة (الحُفْرَةُ تَحْتَ التَّرْقُوَة)

infraclavicular triangle المُثَلَّثُ تَحْتَ التَّرْقُوَة

**infraclinoid** **تَحْتَ النَّاتِئِ السَّريريّ**

**infracommissure** **تَحْتَ الصِّوار**

**infracondylism** **تَسَافُلُ اللُّقْمَتَيْن**

**infraconstrictor** **المُضَيِّقَةُ السُّفْلِيَّةُ للبُلْعوم** (عضلة)

**infracortical** **تَحْتَ القِشْرَة**

**infracostal** **تَحْتَ الضِّلْع ؛ تَحْتَ الأَضْلاَع**

infracostal artery (ramus costalis lateralis arteriae thoracicae internae TA) الشِّرْيانُ تَحْتِ الضِّلْع (الفَرْعُ الضِّلْعِيُّ الوَحْشِيُّ لِلشِّرْيانِ الصَّدْرِيِّ الغائِر)

infracostal line الخَطُّ تَحْتَ الضِّلْع

**infracotyloid** **تَحْتَ الحُقّ**

**infradentale** تَحْتَ السِّنِّيَّة (نُقْطَة)

**infradiaphragmatic** **تَحْتَ الحِجاب**

**infraduction** **انْحِرافٌ سُفْلِيّ**

**infraduodenal fossa** **الحُفْرَةُ تَحْتَ الاثْناعَشَرِيّ**

**infrageniculate** **1. تَحْتَ الرُّكْبَة 2. تَحْتَ الرُّكَيبَة** (في العصب الوجهي)

**infragenual** (infrapatellar) **تَحْتَ الرُّكْبَة** (تَحْتَ الرَّضَفَة)

**infraglenoid** **تَحْتَ الجَوْفِ الحُقَّانِيّ**

infraglenoid tubercle الحُدَيبَةُ تَحْتَ الحُقَّة

**infraglottic** **تَحْتَ المِزْمارِيّ**

infraglottic cavity الجَوفُ تَحْتَ المِزْمارِ

**infrahyoid** **تَحْتَ اللاَّمِيّ**

infrahyoid region النَّاحِيَةُ تَحْتَ اللاَّمِيَّة

**infrainguinal** **تَحْتَ الأُرْبِيّ**

**infralobar vein** **الوَرِيدُ تَحْتَ الفَصّ**

**inframalleolar process of calcaneus** (trochlea peronealis calcanei) **النَّاتِئُ تَحْتَ المَطْرَقَةِ للعَقِب** (البَكَرَةُ العَقِبِيَّةُ لِلشَّظِيَّة)

**inframamillary** **تَحْتَ حَلَمَةِ الثَّدْي**

**inframammary** **تَحْتَ الثَّدْي**

inframammary region النَّاحِيَةُ تَحْتَ الثَّدْي

**inframandibular** **تَحْتَ الفَكِّ السُّفْلِيّ**

**inframarginal** **تَحْتَ الحافَة**

**inframaxillary** **تَحْتَ الفَكِّ العُلْوِيّ**

**infraoccipital** **تَحْتَ القَذالِيّ**

infraoccipital nerve العَصَبُ تَحْتَ القَذالِيّ

**infraocclusion** (infraclusion) **تَحْتَ مُسْتَوى الإِطْباق**

**infraorbital** **تَحْتَ الحَجاج**

infraorbital block إِحْصارٌ تَحْتَ الحَجاج [تخدير]

infraorbital canal 1. القَناةُ تَحْتَ الحَجاج 2. النَفَقُ تَحْتَ الحَجاج

infraorbital foramen الثُّقْبَةُ تَحْتَ الحَجاج

infraorbital groove of maxilla التَّلَمُ تَحْتَ الحَجاجِيّ للفَكِّ العُلْوِيّ

infraorbital head of quadratus labii superioris muscle (musculus levator labii superioris) الرَّأْسُ تَحْتَ الحَجاجِيّ للعَضَلَةِ الشَّفَوِيَّةِ المُرَبَّعَةِ العُلْوِيَّة (العَضَلَةُ الرَّافِعَةُ لِلشَّفَةِ العُلْيا)

infraorbital injection حُقْنَةٌ تَحْتَ الحَجاج

infraorbital margin of maxilla الحافَةُ تَحْتَ الحَجاجِيَّةِ للفَكِّ العُلْوِيّ

infraorbital margin of orbit الحافَةُ تَحْتَ الحَجاجِيَّةِ للحَجاج

infraorbital nerve العَصَبُ تَحْتَ الحَجاج

infraorbital plexus الضَّفِيرَةُ تَحْتَ الحَجاج

infraorbital process النَّاتِئُ تَحْتَ الحَجاج

infraorbital region النَّاحِيَةُ تَحْتَ الحَجاج

infraorbital ridge الحافَةُ تَحْتَ الحَجاج

infraorbital sulcus of maxilla التَّلَمُ تَحْتَ الحَجاج للفَكِّ العُلْوِيّ

infraorbital suture الدَّرْزُ تَحْتَ الحَجاج

**infrapatellar** (infragenual) **تَحْتَ الرَّضَفَة** (تَحْتَ الرُّكْبَة)

infrapatellar fatty body الجِسْمُ الدُّهْنِيُّ تَحْتَ الرَّضَفَة

infrapatellar pad الوِسادَةُ تَحْتَ الرَّضَفَة

**infraplacement** **انْزِياحٌ سُفْلِيّ**

**infrapubic** (subpubic) تَحْتَ العانَة
**infrared rays** الأَشِعَّةُ تَحْتَ الحَمْراء
**infrascapular** تَحْتَ الكَتِف
infrascapular line الخَطُّ تَحْتَ الكَتِف
infrascapular region النّاحِيَةُ تَحْتَ الكَتِف
**infrasegmental vein** الوَرِيدُ تَحْتَ القِطْعَة
**infrasonic** تَحْتَ الصَّوتِيَّة
**infrasound** تَحْتَ الصَّوت
**infraspinous** تَحْتَ الشَّوكَة؛ تَحْتَ شَوْكِ الكَتِف
infraspinous fossa الحُفْرَةُ تَحْتَ شَوْكِ الكَتِف
infraspinous muscle العَضَلَةُ تَحْتَ الشَّوْكَة
infraspinous region النّاحِيَةُ تَحْتَ الشَّوكَة
**infrasplenic** تَحْتَ الطِّحال
**infrastapedial** تَحْتَ الرِّكابِيّ
**infrasternal** تَحْتَ القَصّ
infrasternal angle of thorax الزّاوِيَةُ تَحْتَ القَصِّيَّة لِلصَّدْر
**infratemporal** تَحْتَ الصُّدْغ
infratemporal crest العُرْفُ تَحْتَ الصُّدْغ
infratemporal fossa الحُفْرَةُ تَحْتَ الصُّدْغ
infratemporal region النّاحِيَةُ تَحْتَ الصُّدْغ
infratemporal surface السَّطْحُ تَحْتَ الصُّدْغ
infratemporal surface of maxilla السَّطْحُ تَحْتَ الصُّدْغِيّ لِلفَكِّ العُلْوِيّ
**infratentorial** تَحْتَ الخَيمَة
**infrathoracic** تَحْتَ الصَّدْر
**infratonsillar** تَحْتَ اللَّوزَة
**infratracheal** تَحْتَ الرُّغامَى
**infratrochlear nerve** العَصَبُ تَحْتَ البَكَرَة
**infratubal** 1. تَحْتَ البوق (الرَّحِمِيّ) 2. تَحْتَ النَّفير (السَّمْعِيّ)
**infraturbinal** (concha nasalis inferior) المَحارَةُ السُّفْلِيَّة
**infraumbilical** تَحْتَ السُّرَّة
**infravaginal** تَحْتَ المَهْبِل
**infravesical** تَحْتَ المَثانَة
**infrazygomatic** تَحْتَ الوَجْنَة

**infundibula** [sing. infundibulum] أَقْماع [ف: قِمْع]
infundibula of kidney (calices renales minores) أَقْماعُ الكُلْيَة (الكُؤُوسُ الصَّغيرَةُ لِلكُلْيَة)
**infundibular** قِمْعِيّ
infundibular body (lobus posterior hypophyseos TA) الجِسْمُ القِمْعِيّ (فَصُّ النُّخامِيَّةِ الخَلْفِيّ)
infundibular process (lobus nervosus neurohypophysis) النّاتِئُ القِمْعِيّ (الفَصُّ العَصَبِيُّ لِلنُّخامِيَّة العَصَبِيَّة)
infundibular recess رَدْبُ القِمْع
infundibular stem جِذْعُ القِمْع
**infundibuliform** قِمْعِيُّ الشَّكْل
infundibuliform recess (recessus pharyngeus) الرَّدْبُ القِمْعِيُّ الشَّكْل (الرَّدْبُ البُلْعومِيّ)
**infundibulo-ovarian** قِمْعِيٌّ مَبيضِيّ
**infundibulopelvic** قِمْعِيٌّ حَوضِيّ
infundibulopelvic ligament (ligamentum suspensorium ovarii) الرِّباطُ القِمْعِيُّ الحَوْضِيّ (الرِّباطُ المُعَلِّقُ لِلمَبيض)
**infundibuloventricular crest** (crista supraventricularis) **العُرْفُ القِمْعِيُّ البُطَينِيّ** (العُرْفُ فَوقَ البُطَين)
**infundibulum TA** [pl. infundibula] **قِمْع** [ج: أَقْماع]
infundibulum crurale قِمْعُ السّاق
infundibulum ethmoidale cavi nasi TA القِمْعُ الغِرْبالِيُّ لِجَوفِ الأَنْف
infundibulum ethmoidale ossis ethmoidalis TA القِمْعُ الغِرْبالِيُّ لِلعَظْمِ الغِرْبالِيّ
infundibulum hypothalami TA, infundibulum of hypothalamus قِمْعُ الوِطاء
infundibulum nasi القِمْعُ الأَنْفِيّ
infundibulum of frontal sinus قِمْعُ الجَيبِ الوَجْهِيّ
infundibulum of heart (conus arteriosus) قِمْعُ القَلْب (المَخْروطُ الشِّرْيانِيّ)
infundibulum of lacrimal duct قِمْعُ القَناةِ الدَّمْعِيَّة
infundibulum of urinary bladder قِمْعُ المَثانَة

infundibulum pulmonum قِمْعٌ رِئَوِيّ

infundibulum tubae uterinae TA قِمْعُ البوق (الرَّحِمِيّ)

**Ingrassia's wing** **جَناحُ انغراسياس** (الجناح الصغير للعظم الوتدي)

**Ingrassias' process** (ala minor ossis sphenoidalis) **ناتِئُ انغراسياس** (الجَناحُ الصَّغِيرُ لِلعَظْمِ الوَتِدِيّ)

**inguen TA** (groin) [pl. inguim] **الأُرْبِيَّة** [ف: أُرْبِيَّتان]

**inguina** [sing. inguen] **الأُرْبِيَّتان** [ف: أُرْبِيَّة]

**inguinal** **أُرْبِيّ**

inguinal canal النَّفَقُ الأُرْبِيُّ (يمر فيه الحبل المنوي أو الرباط المبيضي)

inguinal crest العُرْفُ الأُرْبِيّ

inguinal falx مِنْجَلُ الأُرْبِيَّة

inguinal gland عُقْدَةٌ أُرْبِيَّة

inguinal ligament الرِّباطُ الأُرْبِيّ

inguinal ligament of Blumberg (ligamentum interfoveolare) رِباطُ بلومبيرغ الأُرْبِيّ (الرِّباطُ بَيْنَ النُّقَيْرات)

inguinal plexus (plexus inguinalis) الضَّفِيرَةُ الأُرْبِيَّة

inguinal region النَّاحِيَةُ الأُرْبِيَّة

inguinal sphincter المَصَرَّةُ الأُرْبِيَّة

inguinal triangle, inguinal trigone المُثَلَّثُ الأُرْبِيّ

**inguinoabdominal** **أُرْبِيٌّ بَطْنِيّ**

**inguinocele** **قِيلَةٌ أُرْبِيَّة**

**inguinocrural** **أُرْبِيٌّ فَخِذِيّ**

**inguinointerstitial** **أُرْبِيٌّ خِلالِيّ**

**inguinolabial** **أُرْبِيٌّ شُفْرِيّ**

**inguinoscrotal** **أُرْبِيٌّ صَفَنِيّ**

**inhibitory** **مُثَبِّط**

inhibitory center مَرْكَزٌ مُثَبِّط

inhibitory interneuron عَصَبونٌ مُتَوَسِّطٌ مُثَبِّط

inhibitory nerve عَصَبٌ مُثَبِّط

**iniac** **قَمَحْدَوِيّ**

**iniad** **نَحوَ القَمَحْدُوَة**

**inial** **قَمَحْدَوِيّ**

**inio-** سابقة بمعنى **القَذَال**

**inion TA** **القَمَحْدُوَة** (الحدبة القذالية الوحشية)

**inlet plane** (apertura pelvis superior) **مُسْتَوَى المَدْخَل** (الفَتْحَةُ الحَوضِية العلويَّة)

**innards** **أَحْشاء**

**inner** **دَاخِلِيّ؛ بَاطِنِيّ**

inner canthus المُوق؛ الزَّاوِيَة الدَّاخِلِيَّةُ لِلعَيْن

inner dental epithelium الظِّهارَةُ السِّنِّيَّةُ الدَّاخِلِيَّة

inner ear الأُذُنُ البَاطِنَة

inner enamel cells خَلايا الميناءِ الدَّاخِلِيَّة

inner epithelial zone مِنْطَقَةُ الظِّهارَةِ الدَّاخِلِيَّة

inner table of bones of skull (Lamina interna ossium cranii) اللَّوْحَةُ البَاطِنَةُ لِعِظَامِ الجُمْجُمَةِ (الصَّفِيحَة الباطِنَة لِعِظامِ القِحْف)

inner table of frontal bone (facies interna ossis frontalis) اللَّوْحَةُ البَاطِنَةُ للعَظْمِ الجَبْهِيّ (الوَجْه الباطن للعَظْم الجَبْهِيّ)

inner tunnel النَّفَقُ الدَّاخِلِيّ

**innervation** **تَعْصِيب**

**innominata** [sing. innominatum] **لَامُسَمَّاة** [ف: لامُسَمَّى]

**innominatal, innominate** **لَامُسَمَّى**

innominate artery (truncus brachiocephalicus TA) الشِّرْيانُ اللَّامُسَمَّى (الجِذْعُ العَضُدِيُّ الرَّأْسِيّ)

innominate bone (os coxae TA) العَظْمُ اللَّامُسَمَّى (عَظْمُ الوَرْك)

innominate canaliculus (1.sulcus nervi petrosi minoris 2. foramen venosum) النُّفَيْقُ اللَّامُسَمَّى (1. تَلَمُ العَصَبِ الصَّخْرِيِّ الصَّغِيرِ 2. الثُّقْبَةُ الوَرِيدِيَّة)

innominate cartilage (cartilago cricoidea) الغُضْروفُ اللَّامُسَمَّى (الغُضْروفُ الحِلْقِيّ)

innominate fossa of auricle (cavitas conchalis) الحُفْرَةُ اللَّامُسَمَّاةُ في الأُذُن (جَوفِ المَحارَة)

innominate vein (venae brachiocephalicus) الوَرِيدُ اللاَّمُسَمَّى (الوَرِيدُ العَضُدِيُّ الرَّأْسِيّ)

**innominatum** **لَامُسَمَّى**

**inscriptio** [pl. inscriptiones] **رَقِيم** [ج: رُقُم]

inscriptio tendinea (intersectio tendinea) الرَّقيمُ الوَتَرِيّ (التَّقاطُعُ الوَتَرِيّ)

**inscriptiones** [sing. inscriptio] **رُقُم** [ف: رَقيم]

inscriptiones tendineae musculi recti abdominis الرُّقُمُ الوَتَرِيَّةُ للعَضَلَةِ المُسْتَقيمَةِ البَطْنِيَّة

**inspiration** **شَهيق**

**inspiratory** **شَهيقيّ**

inspiratory center مَرْكَزُ الشَّهيق

inspiratory phase time زَمَنُ الطَّورِ الشَّهيقِيّ

**instep** **عَرْشُ القَدَم** (ظهر قوس القدم)

**insula** [pl. insulae] **جَزيرَة** [ج: جُزُر]

insula of Reil (insula), **insula Reilii** جَزيرَةُ رايل (فص الجَزيرَة في الدماغ)

**insulae** **جُزُر** جُزُر [ف: جزيرة]

insulae of Peyer (folliculi lymphatica aggregati) جُزُرُ باير (كُدَسُ الجُرَيباتِ اللِّمْفاوِيَّة)

insulae pancreatis جُزُرُ البَنْكرياس

**insular** **جَزيريّ**

insular area بَاحَةُ الجَزيرَة

**integumentary** **1. لِحافِيّ 2. جِلْدِيّ**

**integumentum TA** **لِحافَة**

integumentum commune TA (the skin) اللِّحافَةُ العامَّة (الجِلْد)

**inter-** سابقة بمعنى **بَيْن**

**interaccessory** **بَينَ النَّواتِيءِ الإِضافِيَّة** (لِلْفَقَرات)

**interacinar, interacinous** **بَينَ العُنَيبات**

**interalveolar** **بَيْنَ الأَسْناخ**

interalveolar septum الحاجِزُ بَيْنَ الأَسْناخ

interalveolar space الحَيِّزُ بَيْنَ الأَسْنَاخ

**interangular** **بَينَ الزَّوايا**

**interannular** **بَينَ الحَلَقات**

interannular segment قِطْعَةٌ بَينَ الحَلَقات

**interapophyseal** **بَينَ النُّتوءات**

**interarch space** **الحَيِّزُ بَينَ الأَقْواس**

**interarticular** **بَينَ المَفاصِل**

interarticular cartilage (1. an interarticular disk 2. ligamentum longitudinale posterius) الغُضْروفُ بَينَ المَفاصِلِ (1. قُرْصٌ داخِلَ المَفْصِلِ 2. الرِّباطُ الخَلْفِيُّ الطُّولانِيّ)

interarticular cartilage of little head of rib الغُضْروفُ بَينَ مَفاصِلِ الأَضْلاعِ داخِلَ مَفْصِلِ الرَّأسِ الصَّغيرِ للضِّلْع

interarticular fibrocartilage (discus articularis) الغُضْروفُ المُلَيَّفُ بَينَ المَفاصِل (قُرصٌ مَفصِلِيّ)

interarticular fold of hip (ligamentum capitis femoris) الطَّيَّةُ ضِمْنَ المَفْصِلِيَّةِ في الوَرْك (رِباطُ رَأسِ الفَخِذِيّ)

interarticular ligament الرِّباطُ داخِلَ المَفْصِل

interarticular ligament of articulation of humerus (caput longum musculi bicipitis brachii) الرِّباطُ داخِلَ المَفْصِلِ العَضُدِيّ (الرأسُ الطَّويلُ لِذاتِ الرَّأسَينِ العَضُدِيَّة)

interarticular ligament of head of rib الرِّباطُ داخِلَ مَفْصِلِ رَأسِ الضِّلْع

interarticular ligament of hip joint الرِّباطُ داخِلَ مَفْصِلِ الوَرِك

interarticular ridge of head of rib (crista capitis costae) الحَرْفُ بَينَ المَفَاصِلِ لِرَأسِ الضِّلْع (عُرْفُ رَأسِ الضِّلْع)

interarticular sulcus of calcaneus التَّلَمُ العَقِبِيُّ بَينَ المَفْصِلِيّ

interarticular sulcus of talus التَّلَمُ الكاحِلِيُّ بَينَ المَفْصِلِيّ

**interarytenoid** **بَينَ الطِّرْجِهالِيَّين**

interarytenoid fold الطَّيَّةُ بَينَ الطِّرْجِهالِيَّين

interarytenoid incisure of larynx الثُّلْمَةُ بَينَ الغُضْرُوفَيْنِ الطِّرْجِهالِيَّيْنِ للحَنْجَرَة

interarytenoid notch الثُّلْمَةُ بَينَ الطِّرْجِهالِيَّين

interarytenoid space الحَيِّزُ بَينَ الطِّرْجِهالِيَّيْن

**interatrial** **بَينَ الأُذَينَين**

interatrial groove التَّلَمُ بَينَ الأُذَينَين

interatrial septum of heart الحاجِزُ بَينَ الأُذَينَين

**interauricular** (interatrial) **بَينَ الأُذَينَين**

interauricular valve (1. limbus fossa ovalis 2. valvula foraminis ovalis) الصِّمامُ بَينَ الأُذَينَين (1. حوفُ الحُفْرَةِ البَيضِيَّةِ 2. صِمامُ الثُّقْبَةِ البَيْضِيَّةِ)

**interbody** بَينَ الجِسْمَين (في الفِقرات)

**interbrain** (diencephalon) الدِّماغُ البَينِيّ

**intercalary, intercalated, intercadent** مُقْحَم

intercalated duct القَناةُ المُقْحَمَة (في الغدد)

intercalated ducts قَنَواتٌ مُقْحَمَة

**intercalation** إقْحام

**intercalatum** (substantia nigra) المادَّةُ المُقْحَمَة (المادَّةُ السَّوداء)

**intercanalicular** بَينَ القُنَيّات

**intercanthic diameter** القُطْرُ بَينَ المُوقَين

**intercapillary** بَينَ الشُّعَيرات

**intercarotic, intercarotid** بَينَ السُّباتِيَّين

intercarotid body (glomus caroticum) الجِسْمُ بَينَ السُّباتِيَّين (الكُبَّةُ السُّباتِيَّة)

intercarotid gland (glomus caroticum) الكُبَّةُ بَينَ السُّباتِيَّين

**intercarpal** بَينَ الرُّسْغِيّات (بَيْنَ عِظامِ الرُّسْغ)

**intercartilaginous** بَينَ الغَضاريف

**intercavernous** بَينَ التَّجْويفَين

**intercavernous plexus** الضَّفيرَةُ بَينَ الكَهْفِيَّة

**intercellular junction** مَوصِلٌ بَينَ الخَلايا

**intercentral** بَينَ المَرْكَزَين (العَصَبِيَّين)

**intercerebral** (interhemicerebral) بَينَ نِصْفَي المُخّ، داخِلَ المُخّ

intercerebral fissure (fissura longitudinalis cerebri TA) الشَّقُّ داخِلَ المُخّ (الشَّقُّ الطُّولانِيُّ المُخِّيّ)

**interchondral** (intercartilaginous) بَينَ الغَضاريف

**intercilium** 1. بَينَ الحاجِبَين 2. المَقْطَب

**interclavicular** بَينَ التَّرْقُوَتَين

interclavicular incisure (incisura jugularis sterni) الثُّلْمَةُ بَينَ التَّرْقُوَتَين (الثُّلْمَةُ الوداجِيَّةُ لِلقَصّ)

interclavicular ligament الرِّباطُ بَينَ التَّرْقُوَتَين

interclavicular notch (incisura jugularis sterni) الثُّلْمَةُ بَينَ التَّرْقُوَتَين (الثُّلْمَةُ الوداجِيَّةُ للقَصّ)

interclavicular notch of temporal bone (incisura jugularis ossis temporalis) الثُّلْمَةُ بَينَ التَّرْقُوَتَين للعَظْمِ الصُّدْغِيّ (الثُّلْمَةُ الوداجِيَّةُ لِلعَظْمِ الصُّدْغِيّ)

**interclinoid** بَينَ النّاتِئَين السَّريرِيَّين

**intercoccygeal** بَينَ قِطَعِ العُصْعُص

**intercolumnar** بَينَ الأَعْمِدَة

**intercondylar** بَينَ اللُّقْمَتَين

intercondylar eminence البارِزَةُ بَينَ اللُّقْمَتَين

intercondylar fossa of femur الحُفْرَةُ بَينَ لُقْمَتَي الفَخِذِيّ

intercondylar notch of femur الثُّلْمَةُ بَينَ لُقْمَتَي الفَخِذيّ

intercondylar process of tibia (eminentia intercondylaris) النّاتِئُ بَينَ لُقْمَتَي الظُّنْبوب (البارِزَةُ بَينَ اللُّقْمَتَين)

intercondylar tubercle (eminentia intercondylaris) الحُدَيبَةُ بَينَ اللُّقْمَتَين (البارِزَةُ بَينَ اللُّقْمَتَين)

**intercondyloid** بَينَ اللُّقْمَتَين

intercondyloid eminence البارِزَةُ بَينَ اللُّقْمَتَين

intercondyloid fossa الحُفْرَةُ بَينَ اللُّقْمَتَيْن

intercondyloid line الخَطُّ بَينَ اللُّقْمَتَين (الفَخِذِيَّتَين)

intercondyloid spine الشَّوكَةُ بَينَ اللُّقْمَتَين

**intercondyloidea femoris** الخَطُّ بَينَ لُقْمَتَي الفَخِذِيّ

**intercondylous** بَينَ اللُّقْمَتَين

**intercoronary** بَينَ الشَّرايين التّاجِيَّة

**intercostal** وَرْبِيّ، بَيْنَ الأَضْلاع

intercostal artery شِرْيانٌ وَرْبِيّ

intercostal muscle عَضَلَةٌ وَرْبِيَّة

intercostal nerve عَصَبٌ وَرْبِيّ

intercostal space الحَيِّزُ الوَرْبِيّ

intercostal vein وَريدٌ وَرْبِيّ

**intercoxal** بَينَ الوَرِكَين

**intercristal** بَينَ العُرْفَين

intercristal diameter القُطْرُ بَينَ العُرْفَين

intercristal plane (transtubercular plane) المُسْتَوَى بَينَ العُرْفَين (المُسْتوى بَيْنَ الحَدَبَتَيْن)

**intercrural** **بَينَ السَّاقَين؛ بَيْنَ السُّوَيْقَتَيْن**

intercrural space الحَيِّزُ بَينَ السُّوَيقَتَين (المُخَيْخَيْن)

**intercuspal** **بَينَ الحَدَبات**

**interdeferential** **بَينَ الأَسْهَرَين**

**interdental** **بَيْنَ الأَسْنان**

interdental canal القَناةُ بَينَ الأَسْنان

interdental crater الأُقْنَةُ بَينَ الأَسْنان

interdental gingiva اللِّثَةُ بَينَ الأَسْنان

interdental groove التَّلَمُ بَينَ الأَسْنان

interdental ligament الرِّباطُ بَينَ الأَسْنان

interdental papilla الحُلَيمَةُ بَينَ الأَسْنان

interdental septum الحاجِزُ بَينَ الأَسْنان

interdental space الحيِّزُ بَينَ الأَسْنان

interdental tissue النَّسيجُ بَينَ الأَسْنان

**interdigit** **فَوْت** (بَينَ الإِصْبَعَينِ المُتَجاوِرَتَين)

**interdigital** **فَوْتِيّ** (بَينَ الإِصْبَعَين)

interdigital fold الطَّيَّةُ بَينُ الأَصابع

**interductal** **بَينَ الأَقْنِيَة**

**interendognathic suture** (sutura palatina mediana) الدَّرْزُ بَينَ داخِلَتَي العَظْمِ القاطِعِيّ (الدَّرْزُ الحَنَكِيُّ النَّاصِف)

**interfascial space** (spatium episclerale) **الحَيِّزُ بَينَ اللِّفافات** (الحَيِّزُ فَوقَ الصُّلْبَة)

**interfascicular fasciculus** **الحُزْمَةُ بَينَ الحُزْمَتَين**

**interfeminium, interfemoral, interfemus** **بَينَ الفَخِذَين**

**interfollicular** **بَينَ الجُرَيْبات**

**interfoveolar** **بَينَ النُّقَيرات**

interfoveolar ligament الرِّباطُ بَينَ النُّقَيرات

interfoveolar muscle (ligamentum interfoveolare) العَضَلَةُ بَينَ النُّقَيْرات (الرِّباطُ بَينَ النُّقَيْرات)

**interfrontal** **بَينَ نِصْفَي العَظْمِ الجَبْهِيّ**

**interfurcae** **بَينَ التَّشَعُّبات** [أسنان]

**interganglionic** **بَينَ العُقَد**

**interglandular** **بَينَ الغُدَد**

**interglobular** **بَينَ الكُرَيَّات**

interglobular dentine العاجُ بَينَ الكُرَيَّات [أسنان]

interglobular ducts القَنَواتُ بَينَ الكُرَيَّات [أسنان]

interglobular space الحَيِّزُ بَينَ الكُرَيَّات [أسنان]

**intergluteal** **بَينَ الأَلْيَتَين**

intergluteal cleft الفَلْحُ بَينَ الأَلْيَتَين

**intergonial** **بَينَ زاوِيَتَي الفَكّ**

**intergyral** **بَينَ التَّلافيف**

**interhemicerebral, interhemispheric** **بَينَ نِصْفَي المُخّ**

**interior** 1. دَاخِلِيّ 2. داخِل

**interischiadic** **بَينَ الإِسْكِيَّين**

**interjacent** **بَينَ المُتَجاوِرين**

**interjugal** 1. بَينَ النَاتِئَينِ الوَجْنِيَّين 2. بَينَ الوُدَيْجاوَيْن

**interlabial** 1. بَينَ الشُّفْرَين 2. بَينَ الشَّفَتَين

**interligamentary, interligamentous** **بَينَ الأَرْبِطَة**

**interligamentous fovea of peritoneum** (fossa supravesicalis) **النُّقْرَةُ بَينَ الأَرْبِطَةِ الصِّفاقِيَّة** (الحُفْرَةُ فَوقِ المَثانَة)

**interlobar** **بَينَ الفُصوص**

interlobar notch (incisura ligamenti teretis) الثُّلْمَةُ بَينَ الفَصَّين (ثُلْمَةُ الرِّباطِ المُدَوَّر)

**interlobular** **بَينَ الفُصَيصات**

**intermalar** **بَينَ الوَجْنِيَّيْن**

**intermalleolar** **بَينَ الكَعْبَين**

**intermamillary** **بَينَ الحَلَمَتَين**

**intermammary** **بَينَ الثَّدْيَين**

**intermandibular suture** (symphysis menti) **الدَّرْزُ بَينَ نِصْفَي الفَكِّ السُّفْلِيّ** (الارْتِفاقُ الذَّقْنِيّ)

**intermarginal** **بَينَ الحافَتَين**

**intermastoid** **بَينَ الخُشَّاءَين**

**intermaxilla** (os incisivum) **العَظْمُ القاطِعِيّ**

**intermaxillary** 1. بَينَ الفَكَّين 2. داخِلَ الفَكّ

intermaxillary ligament (raphe pterygomandibularis) الرِّباطُ داخِلَ الفَكِّ العُلْوِيّ (الرِّفاءُ الجَناحِيُّ الفَكِّيّ)

intermaxillary space الحَيِّزُ بَينَ الفَكَّين [أسنان]

intermaxillary suture الدَّرْزُ بَينَ عَظْمَيِّ الفَكِّ العُلْوِيِّ
**intermediary** **مُتَوَسِّط**
intermediary nerve العَصَبُ المُتَوَسِّط
**intermediate** **مُتَوَسِّط؛ وَسْطانيّ**
intermediate bone (os lunatum TA) العَظْمُ المُتَوَسِّط (العَظْمُ الهِلاَلِيّ)
intermediate ganglia العُقَدُ المُتَوَسِّطَة
intermediate hypothalamic area بَاحَةُ الوِطاءِ الوُسْطَى
intermediate line of iliac crest الخَطُّ المُتَوَسِّطُ لعُرْفِ الحَرْقَفَة
intermediate nerve العَصَبُ المُتَوَسِّط
intermediate plexus ضَفيرَةٌ مُتَوَسِّطَة
intermediate sacral crest العُرْفُ العَجُزِيُّ المُتَوَسِّط
intermediate stria of olfactory trigone السَّطْرُ المُتَوَسِّطُ للمُثَلَّثِ الشَّمِّيّ
intermediate tendon of diaphragm (centrum tendineum) الوَتَرُ المَرْكَزِيُّ للحِجاب
intermediate zone مِنْطَقَةٌ مُتَوَسِّطَة
**intermediolateral** **مُتَوَسِّطٌ وَحْشِيّ**
intermediolateral column العَمودُ المُتَوَسِّطُ الوَحْشِيّ
intermediolateral nucleus النَّواةُ المُتَوَسِّطَةُ الوَحْشِيَّة
intermediolateral tract السَّبيلُ المُتَوَسِّطُ الوَحْشِيّ
**intermediomedial** **مُتَوَسِّطٌ إنْسِيّ**
**intermedius** **مُتَوَسِّط**
intermedius nerve العَصَبُ المُتَوَسِّط
**intermembral** **بَينَ الأَطْراف**
intermembral index المَنْسَبُ بَينَ الأَطْراف (العُلْوِيَّةُ إلى السُّفْلِيَّة)
**intermembranous** **بَينَ الأَغْشِيَة**
intermembranous rima TA المَشَقُّ بَينَ الأَغْشِيَّة (الجُزْءُ بَينَ الغِشائِيّ لِمَشَقِّ المِزْمار)
**intermeningeal** **بَينَ السَّحايا**
**intermesenteric** **بَينَ المَساريق**
intermesenteric plexus الضَّفيرَةُ بَينَ المَساريقِيَّة
**intermesentrum** **بَينَ المَساريق**
**intermetacarpal** **بَينَ عِظامِ السِّنْع**
**intermetatarsal** **بَينَ عِظامِ المِشْط**
**intermural** **1. بَينَ الجِدارِيَّيْن 2. بَينَ الجِدارَين**
**intermuscular** **بَينَ العَضَلاَت**
**internal** **غائِر؛ داخِلِيّ؛ باطِن**
internal angle of tibia الزَّاوِيَةُ الغائِرَةُ للظُّنْبُوب
internal attachment مُرْتَكَزٌ داخِلِيّ
internal auditory artery الشِّرْيانُ السَّمْعِيُّ الغائِر
internal auditory meatus الصِّماخُ السَّمْعِيُّ الغائِر
internal axis of eye مِحْوَرُ المُقْلَةِ البَاطِنُ
internal branches فُروعٌ داخِلِيَّة
internal canthus الموق؛ الزَّاوِيَةُ الغَائِرَةُ للعَين
internal capsule المِحْفَظَةُ الغائِرَةُ
internal carotid artery الشِّرْيانُ السُّباتِيُّ البَاطِن
internal carotid venous plexus الضَّفيرَةُ الوَريدِيَّةُ السُّباتِيَّةُ الغَائِرَةُ
internal coat of capsule of graafian follicle الغِلاَلَةُ الغائِرَةُ لِمِحْفَظَةِ جُرَيبِ غراف
internal coat of pharynx of Luschka الغِلاَلَةُ الغائِرَةُ للبُلْعومِ بحسب لوشكا
internal condyle of femur (condylus medialis femoris) لُقْمَةُ الفَخِذِ الإنْسِيَّة
internal condyle of humerus (epicondylus medialis humeri) لُقْمَةُ العَضُدِ الإنْسِيَّة (لُقَيمَةُ العَضُدِ الإنْسِيَّة)
internal condyle of tibia (condylus medialis tibiae) لُقْمَةُ الظُّنْبوبِ الإنْسِيَّة
internal conjugate المُتَقارِنُ الغائِر
internal cremaster of Henle المُشَمِّرَةُ الغائِرَةُ لِهِنْلِي
internal crus of anterior inguinal ring السَّاقُ الغائِرَةُ للحَلَقَةِ الأُرْبِيَّةِ الأَمامِيَّة
internal crus of greater alar cartilage of nose السَّاقُ الغائِرَةُ للغُضْروفِ الجَناحِيِّ الأَنْفِيِّ الكَبير
internal ear الأُذُنُ الغائِرَة؛ **الأُذُنُ البَاطِنَة**
internal epicondyle of femur لُقَيمَةُ الفَخِذِ الغَائِرَةُ
internal epicondyle of humerus لُقَيمَةُ العَضُدِ الغَائِرَةُ
internal extremity of clavicle النِّهايَةُ الغائِرَةُ للتَّرْقُوَة

internal surface السَّطْحُ الدَّاخِلِيّ
internal thoracic artery الشِّرْيانُ الصَّدْرِيُّ الغائِر
internal thoracic vein الوَرِيدُ الصَّدْرِيُّ الغائِر
internal urethral opening الفُتْحَةُ الإحْليلِيَّةُ الغائِرَة
internal white wing (trigonum nervi hypoglossi) الجَناحُ الأَبْيَضُ الغائِر (مُثَلَّثُ العَصَبِ تَحْتَ اللِّسان)

**internarial** **بَينَ المَنْخِرَين**

**internasal** **بَينَ عَظْمَي الأَنْف**

internasal suture الدَّرْزُ بين عَظْمَي الأنف

**internatal** **بَينَ الأَلْيَتَين**

**internodal** **راجِبِيّ** (بَينَ عُقْدَتَين)

**internuncial** **بَيْنَ النَّوىٰ**

internuncial tract, internuncial pathway السَّبيلُ بَين النَّوَى

**internus TA** (internal) **غائِر؛ باطِن؛ داخِلِيّ**

**interocclusal** **بَيْنَ السُّطوحِ الإطْباقِيَّة**

interocclusal space (interocclusal distance) الحَيِّزُ بَيْنَ السُّطُوحِ الإِطْباقِيَّة (المَسافَةُ بَيْنَ السُّطوحِ الإطْباقِيَّة)

**interoinferiorly** **داخِلِيٌّ سُفْلِيّ**

**interolivary** **بَينَ الزَّيتونَتَيْن** (بَينَ النَّواتَيْنِ الزَّيتونَتَيْن)

**interorbital** **بَينَ الحَجاجَين**

**interosseal, interosseous** **1. بَينَ العَظْمَيْن 2. بَينَ العِظام**

interosseous crest of fibula (margo interosseus fibulae) العُرْفُ الشَّظَوِيُّ بَينَ العِظام (الحافةُ الشَّظَوِيَّةُ بَينَ العِظام)
interosseous crest of radius (margo interosseus radii) العُرْفُ الكُعْبُرِيُّ بَينَ العِظام (الحافةُ الكُعْبُرِيَّةُ بَينَ العِظام)
interosseous crest of tibia (margo interosseus tibiae) العُرْفُ الظُّنْبوبِيُّ بَينَ العِظام (الحافةُ الظُّنْبوبِيَّةُ بَينَ العِظام)
interosseous crest of ulna (margo interosseus ulnae) العُرْفُ الزَّنْدِيُّ بَينَ العِظام (الحافةُ الزَّنْدِيَّةُ بَينَ العِظام)
interosseous groove of calcaneus (sulcus calcanei) التَّلَمُ بَينَ العَظْمَيْنِ للعَقِبِيّ (التَّلَمُ العَقِبِيّ)

(النهاية القصبية للترقوة)
internal genitalia الأَعْضاءُ التَّناسُلِيَّةُ الباطِنَة
internal iliac artery الشِّرْيانُ الحَرْقَفِيُّ الغائِر
internal inguinal ring (deep inguinal ring) الحَلْقَةُ الأُرْبِيَّةُ الغائِرَة (الحَلْقَةُ الأُرْبِيَّةُ العَميقَة)
internal intercostal aponeurosis (membrana intercostalis interna TA) السِّفاقُ الوَرْبِيُّ الغائِر (الغِشاءُ الوَرْبِيُّ الغائِر)
internal intercostal muscle العَضَلَةُ الوَرْبِيَّةُ الغائِرَة
internal jugular vein الوَرِيدُ الوِداجِيُّ الباطِن
internal lamina of pterygoid process الصَّفيحَةُ الغائِرَةُ للناتِىءِ الجَناحِيّ
internal lateral ligament الرِّباطُ الوَحْشِيُّ الغائِر
internal ligament of neck of rib (ligamentum costotransversarium superius) الرِّباطُ الغائِرُ لعُنُقِ الضِّلع (الرِّباطُ الضِّلْعِيُّ المُسْتَعْرِضِيُّ العُلْوِيّ)
internal line خَطٌّ غائِر
internal lip of iliac crest الشَّفَةُ الغائِرَةُ للعُرْفِ الحَرْقَفِيّ
internal maxillary artery الشِّرْيانُ الفَكِّيُّ الغائِر
internal migration هِجْرَةٌ باطِنَة
internal nares (cavum nasi) المَنْخِران الغائِران (جَوفُ الأَنْف)
internal oblique line الخَطُّ الغائِرُ المائِل
internal os الفُوهَةُ الغائِرَة
internal osseous acoustic pore المَسَمُّ السَّمْعِيُّ العَظْمِيُّ الغائِر
internal process of humerus (processus supracondylaris humeri) النَّاتِئُ الغائِرُ للعَضُد (النَّاتِئُ فَوقَ اللُّقْمَةِ العَضُدِيَّة)
internal pterygoid muscle العَضَلَةُ الجَناحِيَّةُ الغائِرَة
internal pterygoid tubercle الحُدَيبَةُ الجَناحِيَّةُ الغائِرَة
internal pudendal artery الشِّرْيانُ الفَرْجِيُّ الغائِر
internal semilunar fibrocartilage الغُضْروفُ اللِّيفِيُّ الهِلالِيُّ الغائِر
internal spermatic artery (testicular artery) الشِّرْيانُ المَنَوِيُّ الغائِر (الشِّريانُ الخُصْوِيّ)

interosseous ligament of leg الرِّباطُ بينَ عَظْمَي السَّاق

interosseous ligament of pubis (discus interpubicus) الرِّباطُ بَينَ عَظْمَي العَانَة (القُرْصُ العانِيّ)

interosseous ligament of pubis (of Winslow) الرِّباطُ بينَ عَظْمَي العانةِ لوينسلو (الرِّباطُ المُسْتَعْرِضُ العِجانيّ)

interosseous margin of fibula الحافَةُ بَينَ العَظْمِيَّةِ للشَّظِيَّة

interosseous margin of tibia الحافَةُ بَينَ العَظْمِيَّةِ للظُّنْبُوب

interosseous membrane الغِشاءُ بَينَ العَظْمَين

interosseous muscle العَضَلَةُ بَينَ العَظْمَين

interosseous nerve of leg العَصَبُ بَينَ عَظْمَيِّ السَّاق

interosseous ridge of fibula (margo interosseus fibulae) الحَرْفُ الشَّظَوِيُّ بَين العِظام (الحافَةُ الشَّظَوِيَّةُ بَيْنَ العِظام)

interosseous ridge of radius (margo interosseus radii) الحَرْفُ الكُعْبُرِيُّ بَينَ العِظامِ (الحافَةُ لكُعْبُرِيَّةُ بَيْنَ العِظام)

interosseous ridge of tibia (margo interosseus tibiae) الحَرْفُ لكُعْبُرِيُّ بين العِظامِ (الحافَةُ الظُّنْبُوبِيَّةُ بَيْنَ العِظام)

interosseous ridge of ulna (margo interosseus ulnae) الحَرْفُ الزَّنْدِيُّ بَينَ العِظامِ (الحَافَةُ الزَّنْدِيَّةُ بَينَ العِظام)

**interpalatine** **بَينَ عَظْمَي الحَنَك**

**interpalpebral** **بَينَ الجَفْنَين**

interpalpebral aperture الفُتْحَةُ بَينَ الجَفْنَين

interpalpebral zone المِنْطَقَةُ بَينَ الجَفْنَين

**interpapillary ligament** **الرِّباطُ بَينَ الحُلَيمات**

**interparietal** **1. بَينَ الجِدارِيَّين 2. داخِلَ الجِدَارِيّ**

interparietal bone (os interparietale) العَظْمُ بينَ الجِدارِيّ

interparietal fissure (sulcus intra parietalis) الشَّقُّ دَاخِلَ الجِدارِيّ (التَّلَمُ دَاخِلَ الجِدارِيّ)

interparietal plane of occipital bone المُسْتَوَى بَين العَظْمَين الجِدارِيَّيْن للعَظْمِ القَذالِيّ

interparietal suture (sutura sagittalis) الدَّرْزُ بَينَ الجِدارِيَّين (الدَّرْزُ السَّهْمِيّ)

**interpediculate** **بَينَ سُوَيْقَتَي الفِقْرَة**

**interpeduncular** **بَينَ السُّوَيقات**

interpeduncular cistern الصِّهْرِيجُ بَينَ السُّوَيقَتَين

interpeduncular fossa الحُفْرَةُ بَينَ السُّوَيْقَتَيْن

interpeduncular nucleus النَّواةُ بَينَ السُّوَيقات

interpeduncular recess الرَّدْبُ بَينَ السُّوَيقَتَين

interpeduncular space (fossa interpeduncularis) الحَيِّزُ بين السويقتين (الحُفْرَةُ بَين السُّوَيقَتَين)

interpeduncular substance (posterior perforated substance) المادَّةُ بَينَ السُّوَيْقَاتِ (المادَّةُ المُثَقَّبَةُ الخَلْفِيَّة)

interpeduncular trigone (fossa interpeduncularis) المُثَلَّثُ بَينَ السُّوَيقَتَين (الحُفْرَةُ بَيْنَ السُّوَيقَتَين)

**interphalangeal** **بَينَ السُّلامَيات**

**interpial** **بَينَ طَبَقَتَي الأُمِّ الحَنون**

**interpleural** **بَينَ طَبَقَتَي الجَنْبَة**

interpleural space (mediastinum) الحَيِّزُ دَاخِلَ الجَنْبَة (المَنْصِف)

**interpleuricostal** **بَينَ الجَنْبَةِ والأَضْلاع**

**interprocess ligament** **الرِّباطُ بَينَ النَّواتِئ**

**interproximal space, interproximate space** **الحَيِّزُ التَّلاصُقِيّ**

**interpterion** **بَينَ الجُنَيحَاوَيْن**

**interpterygoid** **بَينَ الجَناحَين**

**interpubic** **بَينَ عَظْمَي العانَة**

interpubic ligament (discus interpubicus) الرِّباطُ بينَ عَظْمَي العانة (القُرْصُ العانِيّ)

**interpupillary** **بَينَ الحَدَقَتَين**

**interpyramidal** **بَينَ الهَرَمَين**

**interradial** **بَينَ الأَشِعَّة**

**interradial plexus** **الضَّفِيرَةُ بَينَ الكُعْبُرِيَّة**

**interradicular space** **الحَيِّزُ بَينَ الجُذور**

**interrenal** **بَينَ الكُلْيَتَين**

**interreticular** **بَينَ عَنَاصِرِ الشَّبَكَة**

**intersacral foramina** **الثُّقَبُ بَينَ (الفِقْرات) العَجُزِيَّات**

**interscapilium** الحَيِّزُ بَينَ الكَتِفَين
**interscapular** بَينَ الكَتِفَين
interscapular region النَّاحِيَةُ بَينَ الكَتِفَين
**interscapulothoracic** بَينَ الكَتِفِ والصَّدْر
**interscapulum** (interscapilium) الحَيِّزُ بَينَ الكَتِفَين
**intersciatic** (interischiadic) بَينَ الإِسْكَين
**intersection** تَقاطُع
**intersectio tendinea TA** تَقاطُعٌ وَتَرِيّ
**intersectiones TA** [sing. intersectio] تَقاطُعات [ف: تَقاطُع]
intersectiones tendineae musculi recti abdominis TA التَّقاطُعاتُ الوَتَرِيَّةُ للعَضَلَةِ المُسْتَقِيمَةِ البَطْنِيَّة
**interseptal** بَينَ الحاجِزَين
interseptal space الحَيِّزُ بَيْنَ الحواجِز (في الجنين)
**interseptum** (diaphragma) الحِجابُ الحاجِز
**intersigmoid** بَينَ أجزاءِ السِّينِيّ
intersigmoid fossa (recessus intersigmoideus) الحُفْرَةُ دَاخِلَ السِّين (الرَّدْبُ دَاخِلَ السِّين)
**intersigmoidal recess** الرَّدْبُ داخلَ السِّينِيّ
**intersphenoid** 1. دَاخِلَ العظم الوَتِدِيّ 2. بَيْنَ نِصْفَيِ الوَتَدِيّ
intersphenoid cartilage الغُضْروفُ دَاخِلَ العظم الوَتِدي
**intersphenoidal synchondrosis** الالْتِحامُ الغُضْروفِيُّ بَيْنَ نِصْفَيِ الوَتَدِيّ (عند الجنين)
**interspinal** 1. بَينَ السَّناسِن 2. بَينَ الشَّوكَتَيْن
interspinal ligament الرِّباطُ بَينَ السَّناسِن
interspinal line الخَطُّ بَينَ الشَّوكَتَين (الحَرْقَفِيَّتَين)
interspinal plane المُسْتَوَى بَينَ الشَّوكَتَين (الحَرْقَفِيَّتَين)
**interspinous** (interspinal) بَينَ السَّناسِن
interspinous ligament الرِّباطُ بَينَ السَّناسِن
**intersternal** بَينَ أَجْزاءِ القَصّ
**interstice** خِلال [ج: أَخِلَّة]
**interstitial** خِلالِيّ
interstitial lamella صُفاحَةٌ خِلالِيَّة
interstitial nucleus النَّواةُ الخِلالِيَّة
interstitial nucleus of Cajal النَّواةُ الخِلالِيَّةُ لكَاجال
interstitial part of uterine tube الجُزْءُ الخِلالِيُّ للبُوق
interstitial space الحَيِّزُ الخِلالي
**intersutural** بَينَ الدُّرُوز
intersutural membrane (sutural ligament) الغِشاءُ بَينَ الدُّرُوز (الرِّباط بين الدُّرُوز)
**intertarsal** بَينَ عِظام الكاحِل
**intertendinous** بَينَ الأَوتار
**interthalamic** 1. بَينَ المِهادَين 2. مِهادِيٌّ بَينِيّ
interthalamic adhesion الالْتِصاقَةُ المِهادِيَّةُ البَينِيَّة
interthalamic commissure الصِّوارُ بَينَ المِهادَين
**interthoracoscapular** بَينَ الصَّدْرِ والكَتِف
**intertragic** بَينَ الزَّنَمَتَين (في الأذن)
intertragic notch الثُّلْمَةُ بَينَ الزَّنَمَتَين
**intertransversalis** العَضَلَةُ بَينَ الناتِئَيْنِ المُسْتَعْرِضَين (في الفقرة)
**intertransverse** بَينَ الناتِئَيْنِ المُسْتَعْرِضَين (في الفقرة)
**intertransverses** العَضَلَةُ بَينَ الناتِئَيْنِ المُسْتَعْرِضَين (في الفقرة)
**intertrochanteric** بَينَ المَدْوَرَين
intertrochanteric crest العُرْفُ بَينَ المَدْوَرَين
intertrochanteric line الخَطُّ بَينَ المَدْوَرَين
intertrochanteric ridge (crista intertrochanterica) الحَرْفُ بين المَدْوَرَين (العُرْفُ بَينَ المَدْوَرين)
**intertuberal** بَينَ الحَدَبَتَين؛ بَيْنَ الحَدَبات
intertuberal diameter القُطْرُ بَينَ الحَدَبَتَين
intertuberal line الخَطُّ بَينَ الحَدَبَتَين
**intertubercular** بَينَ الحُدَيبات
intertubercular groove of humerus التَّلَمُ بَينَ حُدَيبَتَي العَضُدي
intertubercular line الخَطُّ بَينَ الحُدَيْبَتَين
intertubercular plane المُسْتَوَى بَينَ الحُدَيبَتَين (الحَرْقَفِيَّتَين)
intertubercular sulcus of humerus التَّلَمُ بَينَ حَدَبَتَي العَضُد
**interureteral, interureteric** بَينَ الحالِبَين

**interureteric fold** **الطَّيَّةُ بَينَ الحالِبَين**
interureteric ridge (plica interureterica) الحَرْفُ بين الحالِبَين (الثَّنِيَّةُ بَينَ الحالِبَين)
**intervaginal** **بَينَ الأَغْماد**
intervaginal space (spatium episclerale) الحَيِّزُ البَينِيُّ الغِمْدِيّ (الحَيِّزُ المُحِيْطُ بالصُّلْبَة)
**intervalvular** **بَينَ الصِّمامات**
**intervascular** **بَينَ الأَوعِيَة**
**intervenous tubercle** **الحُدَيبَةُ بَينَ الوَرِيدِيَّة**
**interventricular** **بَينَ البُطَينَين**
interventricular opening الفُتْحَةُ بَينَ البُطَينَين
interventricular septum of heart الحَاجِزُ بَينَ البُطَينَين
interventricular sulcus of heart التَّلَمُ بَينَ بُطَيْنَيْ القَلْب
**intervertebral** **بَينَ الفِقْرَتَين**
intervertebral foramina of sacrum الثُّقَبُ بَينَ الفِقْراتِ العَجُزِيَّة
intervertebral ligament الرِّباطُ بَينَ الفَقْرَتَيْن
intervertebral notch الثُّلْمَةُ بَينَ الفِقْرَتَين
intervertebral vein الوَرِيدُ بَينَ الفَقَار
**intervesicular** **بَينَ الحُوَيصِلَتَين** (المَنَوِيَّتَين)
intervesicular angle الزَّاوِيَةُ بَينَ الحُوَيصِلَتَين (المَنَوِيَّتَين)
**intervillous** **بَينَ الزُّغابات**
**intestinal** **مِعَوِيّ**
intestinal artery شِرْيانٌ مِعَوِيّ
intestinal canal القَناةُ المِعَوِيَّة
intestinal gland غُدَّةٌ مِعَوِيَّة (خَبِيئَةُ ليبركون)
intestinal loop عُرْوَةٌ مِعَوِيَّة
intestinal tonsil (folliculi lymphatici aggregati) اللُّوزَةُ المِعَوِيَّة (الجُرَيبات اللِّمْفِيَّةُ المُتَكَدِّسَة)
intestinal tract السَّبِيلُ المِعَوِيّ
intestinal villi (villi intestinales TA) الزُّغاباتُ المِعَوِيَّة
**intestine** **مِعًى**
**intestino-intestinal** **مِعَوِيٌّ مِعَوِيّ**
**intestinum TA** [pl. intestina] **مِعًى** [ج: أَمْعاء]
intestinum caecum المِعَى الأَعْوَر (الأَعْوَر)
intestinum crassum TA المِعَى الغَلِيظ
intestinum ileum (ileum) المِعَى اللَّفائِفِيّ (اللَّفائِفِيّ)
intestinum jejunum (jejunum) المِعَى الصَّائِم (الصَّائِم)
intestinum rectum (rectum) المِعَى المُسْتَقِيْم (المُسْتَقيم)
intestinum tenue mesenteriale الأَمْعَاءُ الدَّقِيْقَةُ المَسارِيقِيَّة
intestinum tenue TA (the small intestine) المِعَى الدَّقيق
**intima TA** **بَاطِنَة** (الشِّرْيانِ أو الوَرِيدِ)
**intimal** متعلق **بِبَاطِنَةِ الشِّرْيان**
**intra-** سابقة بمعنى **داخِل**
**intra-abdominal** **داخِلَ البَطْن**
**intra-acinous** **داخِلَ العُنَيبَة**
**intra-appendicular** **داخِلَ الزَّائِدَة**
**intra-arachnoid** **داخِلَ العَنْكَبوتِيَّة**
**intra-arterial** **داخِلَ الشِّرْيان**
**intra-articular** **داخِلَ المَفْصِل**
intra-articular ligament of head of rib رِباطُ رَأْسِ الضِّلْعِ داخِلَ المَفْصِل
**intra-atrial** **داخِلَ الأُذَين**
**intra-aural** **داخِلَ الأُذُن**
**intra-auricular** **داخِلَ الأُذَين**
**intrabronchial** **داخِلَ القَصَبَة**
**intrabronchiolar** **داخِلَ القُصَيبَة**
**intrabuccal** **1. داخِلَ الشِّدْق 2. داخِلَ الفَم**
**intracaliceal** **داخِلَ الكَأْس**
**intracapsular** **داخِلَ المِحْفَظَة**
**intracardiac** **داخِلَ القَلْب**
**intracardiac electrocardiography** **تَخْطِيطُ كَهْرَبِيَّةِ بَاطِنِ القَلْب**
**intracarpal** **داخِلَ الرُّسْغ**
**intracartilaginous** **داخِلَ الغُضْروف**
intracartilaginous bone formation تَشْكِيلٌ عَظْمِيٌّ داخِلَ الغُضْروف
**intracatheter** **قِثْطارٌ داخِلِيّ**
**intracavernous** **داخِلَ الكَهْف**

**intracavitary, intracelial** داخِلَ التَّجْويف
**intracephalic** داخِلَ الدِّماغ
**intracerebellar** داخِلَ المُخَيخ
intracerebellar nuclei (nuclei cerebellaris) النَّوى داخِلَ المُخَيخ (النَّوى المُخَيخِيَّة)
**intracerebral** داخِلَ المُخّ
**intracervical** داخِلَ العُنُق (داخِلَ عُنُقِ الرَّحِم)
**intrachondrial bone** عَظْمٌ غُضْروفِيّ
**intrachoroidal membrane** الغِشاءُ داخِلَ المَشيمِيَّة
**intracolic** داخِلَ القَوْلُوْن
**intracordal** (intracardiac) داخِلَ القَلْب
**intracorporal, intracorporeal** داخِلَ الجِسْم
**intracostal** متعلق بباطِنِ الضِّلْع
**intracranial** داخِلَ القِحْف
**intracrureus** مُسْتَبْطِنَةُ السَّاق (القِسمُ الإنْسِيُّ لِلْعَضَلَةِ المُتَوَسِّطَةِ الكَبيرَة)
**intracystic** داخِلَ الكيسة
**intrad** 1. نَحْوَ الدَّاخِل 2. بِالدَّاخِل
**intraduct, intraductal** داخِلَ القَناة
**intraduodenal** داخِلَ الاِثْناعَشَرِيّ
**intradural** 1. تَحْتَ الجافِيَة 2. داخِلَ الجافِيَة
**intraepiphyseal** داخِلَ المُشاشَة
**intraesophageal** داخِلَ المَريء
**intrafamilial** داخِلَ العائِلَة
**intrafascicular** داخِلَ الحُزْمَة
**intrafissural** داخِلَ الشَّقّ (المُخِّيّ)
**intragastric** داخِلَ المَعِدَة
**intragluteal** داخِلَ الأَلْيَة
**intragyral** داخِلَ التَّلْفيف
**intrahepatic** داخِلَ الكَبِد
**intrahyoid** داخِلَ اللاَّمِيّ
**intrajugular** داخِلَ الوِداجِيّ
**intralaryngeal** داخِلَ الحَنْجَرَة
**intralenticular** داخِلَ العَدَسَة
**intraligamentous** داخِلَ الرِّباط
**intralingual** داخِلَ اللِّسان
**intralobar** داخِلَ الفَصّ
**intralobular** داخِلَ الفُصَيص
**intralobular ducts** قَنَواتٌ داخِلَ الفُصَيص
**intralocular** داخِلَ المَسْكَن
**intralumbar** داخِلَ القِطَعِ القَطَنِيَّة (النُّخاعِيَّة)
**intraluminal** داخِلَ اللُّمْعَة
**intralymphatic** داخِلَ الوِعاءِ اللِّمْفِيّ
**intramammary** داخِلَ الثَّدْي
**intramarginal** داخِلَ الحافَة
**intramembranous** داخِلَ الغِشاء
**intrameningeal** داخِلَ السَّحايا
**intramucosal** داخِلَ المُخاطِيَّة
**intramural** داخِلَ الجِدار
intramural part of uterine tube (pars uterina tubae uterinae) الجُزْءُ داخِلَ الجِدارِيِّ لِلبُوق (الجُزْءُ الرَّحِمِيُّ لِلبوق)
intramural plexus الضَّفيرَةُ داخِلَ الجِدارِيَّة
**intramyocardial** داخِلَ عَضَلَةِ القَلْب
**intramyometrium** داخِلَ عَضَلِ الرَّحِم
**intranarial** داخِلَ المَنْخِر
**intranasal** داخِلَ الأَنْف
**intraneural** 1. داخِلَ العَصَب 2. داخِلَ العَصَبون 3. داخِلَ الجِهازِ العَصَبِيِّ المَرْكَزِيّ
**intraoesophageal** داخِلَ المَريء
**intraoptic** بَاطِنُ العَين
**intraorbital** داخِلَ الحَجاج
**intraosseous** داخِلَ العَظْم
**intraosseous venography** تَصْويرُ الوَريدِ داخِلَ العَظْم
**intraosteal** داخِلَ العَظْم
**intraovarian** داخِلَ المَبيض
**intrapancreatic** داخِلَ البَنْكرياس
**intrapelvic** داخِلَ الحَوض
**intrapericardial** داخِلَ التَّأمور
**intraperineal** داخِلَ العِجان
**intraphalangeal** داخِلَ السُّلامَيات
**intrapial** 1. داخِلَ الأُمِّ الحَنون 2. تَحْتَ الأُمِّ الحَنون

**intrapleural** داخِلَ الجَنْبَة
**intrapontine** داخِلَ الجِسْر
**intraprostatic** داخِلَ البروسْتاتَة
**intrapulmonary** داخِلَ الرِّئَة
**intrarachidian** (intraspinal) 1. داخِلَ السِّيْسَاء 2. داخِلَ القَنَاةِ الفَقَرِيَّة 3. داخِلَ النُّخَاع
**intrarectal** داخِلَ المُسْتَقيم
**intrarenal** داخِلَ الكُلْيَة
**intrascapular** داخِلَ الكَتِف
**intrascleral plexus** الضَّفيرَةُ داخِلَ الصُّلْبَة
**intrasellar** داخِلَ السَّرْج
**intraspinal** 1. داخِلَ السِّيْسَاء 2. داخِلَ القَنَاةِ الفَقَرِيَّة 3. داخِلَ النُّخَاع
**intrasplenic** داخِلَ الطِّحال
**intrasternal** داخِلَ القَصّ
**intratarsal** داخِلَ الكاحِل
**intratesticular** داخِلَ الخُصْيَة
**intrathenar** بَينَ الرَّانِفَةِ والضَّرَّة
**intrathoracic** (endothoracic) داخِلَ الصَّدْر
intrathoracic thyroid دَرَقِيَّةٌ داخِلَ الصَّدْر
**intrathyroid** داخِلَ الدَّرَق
intrathyroid cartilage الغُضْروفُ دَاخِلَ الدَّرَقِيّ (في الجنين)
**intratonsillar** داخِلَ اللَّوزَة
intratonsillar fissure (fossa supratonsillaris) الشَّقُّ دَاخِلَ اللَّوزَة (الحُفْرَةُ فَوقَ اللَّوزَة)
**intratrabecular** داخِلَ التَّرْبيق
**intratympanic** داخِلَ الطَّبْل
**intraumbilical** داخِلَ السُّرَّة
**intraureteral** داخِلَ الحالِب
**intraurethral** داخِلَ الإحْليل
**intrauterine** داخِلَ الرَّحِم
**intravaginal** داخِلَ المَهْبِل
**intravascular** داخِلَ الوِعاء
intravascular tubercle الحُدَيبَةُ داخِلَ الوِعائِيَّة
**intraventricular** داخِلَ البُطَين
**intravertebral** 1. داخِلَ السِّيْسَاء 2. داخِلَ القَنَاةِ الفَقَرِيَّة 3. داخِلَ النُّخَاع
intravertebral body (corpus vertebrae TA) جِسْمُ الفِقْرَة
**intravesical** داخِلَ المَثانَة
**intrinsic** داخِلِيّ؛ غائِر؛ باطِن
intrinsic muscle عَضَلَةٌ غَائِرَة
**introitus** [pl. introitus] مَدْخَل [ج: مَدَاخِل]
introitus oesophagi مَدْخَلُ المَرِيء
**intumesce** يَنْتَبِج
**intumescence** انْتِباج
**intumescent** مُنْتَبِج
**intumescentia TA** [pl. intumescentiae] انْتِباج [ج: انْتِباجات]
intumescentia cervicalis TA الانْتِباجُ الرَّقَبِيّ (للنُّخاع)
intumescentia gangliofor mis انْتِباجٌ عُقْدِيُّ الشَّكْل
intumescentia tympanica TA الانْتِباجُ الطَّبْلِيّ
**invaginate** 1. يَنْغَلِف 2. يَخْتَلِف
**inverted** مَقْلوب
inverted nipple حَلَمَةٌ مَقْلوبَة
**invertor** عَضَلَةٌ قالِبَةٌ للدَّاخِل
**investing** كاسٍ
investing layer of cervical fascia (lamina superficialis fasciae cervicalis) الطَّبَقَةُ الكاسِيَةُ لِلّفافَةِ الرَّقَبِيَّة (الصَّفيحَةُ السَّطْحِيَّةُ لِلّفافَةِ الرَّقَبِيَّة)
**involucre** (involucrum) قِناب؛ كِساءٌ عَظْمِيّ
**involucrum** قِناب
**involuntary** لَاإرادِيّ
involuntary muscle عَضَلَةٌ لَاإرادِيَّة
involuntary nervous system الجِهازُ العَصَبِيُّ اللَّاإرادِيّ
**IOP** (intraocular pressure) مختصر الضَّغْطُ داخِلَ المُقْلَة
**ipsilateral** (ipselateral) بِنَفْسِ الجانِب
ipsilateral side الجانِبُ المُماثِل
**irides** [sing. iris] قُزَحِيَّات [ف: قُزَحِيَّة]
**iridial, iridic** قُزَحِيّ
**iridociliary** قُزَحِيٌّ هَدَبِيّ

iridociliary angle الزَّاوِيَةُ القُزَحِيَّةُ الهَدَبِيَّة
iridociliary junction المَوصِلُ القُزَحِيُّ الهَدَبِيّ
**iridocorneal angle** **الزَّاوِيَةُ القُزَحِيَّةُ القَرْنَوِيَّة**
**iridodilator** **مُوَسِّعَةُ الحَدَقَة** (1. عضلة 2. أداة)
**iridolenticular angle** **الزَّاوِيَةُ القُزَحِيَّةُ العَدَسِيَّة**
**iris TA** **القُزَحِيَّة**
iris collarette طُوَيْقُ القُزَحِيَّة
iris diaphragm حِجابٌ قُزَحِيّ
iris wick فَتِيلَةٌ قُزَحِيَّة
**irregular** **غَيْرُ مُنْتَظِم**
**IS** (intercostal space) مختصر **الباحَةُ الوَرْبِيَّة؛ الباحَةُ بَيْنَ الأَضْلاع**
**Isaacs-Ludwig arteriole** **شُرَيْنُ اسْحاق-لُودْفيغ** (في الكُلْوَة)
**ischia** [sing. ischium] **الإِسْكان** [ف: الإسْك]
**ischiac, ischiadic** **إِسْكِيّ؛ وَرِكِيّ**
ischiadic nerve العَصَبُ الوَرِكِيّ
ischiadic plexus (plexus sacralis) الضَّفِيرَةُ الإِسْكِيَّة (الضَّفِيرَةُ العَجُزِيَّة)
**ischial** **إِسْكِيّ؛ وَرِكِيّ**
ischial bone (os ischii TA) عَظْمُ الإِسْك
ischial bursa of gluteus maximus muscle الجِرابُ الإِسْكِيُّ للعَضَلَةِ الأَلْوِيَّةِ الكَبِيرَة
ischial bursa of internal obturator muscle الجِرابُ الإِسْكِيُّ للعَضَلَةِ المُسِدَّةِ الغائِرَة
ischial fold الطَّيَّةُ الإِسْكِيَّة
ischial spine (spine of ischium) الشَّوكَةُ الإِسْكِيَّة
ischial tuberosity الحَدَبَةُ الإِسْكِيَّةُ
ischial tuberosity (tuber ischiadicum) الأُحْدوبَةُ الإِسْكِيَّة (الحَدَبَةُ الإِسْكِيَّة)
**ischiatic** **إِسْكِيّ؛ وَرِكِيّ**
**ischio-** سابقة بمعنى **الإِسْك**
**ischioanal** **إِسْكِيٌّ شَرَجِيّ**
**ischiobulbar** **إِسْكِيٌّ بَصَلِيّ** (إِحْلِيلِيّ)
**ischiocapsular** **إِسْكِيٌّ مِحْفَظِيّ**
ischiocapsular ligament الرِّباطُ الإِسْكِيُّ المِحْفَظِيّ
**ischiocavernous** **إِسْكِيٌّ كَهْفِيّ**
ischiocavernous muscle العَضَلَةُ الإِسْكِيَّةُ الكَهْفِيَّة
**ischiococcygeal** **إِسْكِيٌّ عُصْعُصِيّ**
ischiococcygeus 1. القِسْمُ الخَلْفِيُّ مِنْ رافِعَةِ الشَّرَج 2. العَضَلَةُ العُصْعُصِيَّةُ الإِسْكِيَّة
**ischiofemoral** **إِسْكِيٌّ فَخِذِيّ**
ischiofemoral ligament الرِّباطُ الإِسْكِيُّ الفَخِذِيّ
**ischiofibular** **إِسْكِيٌّ شَظَوِيّ**
**ischioperineal** **إِسْكِيٌّ عِجانِيّ**
**ischioprostatic** **إِسْكِيٌّ بروستاتِيّ**
ischioprostatic ligament (diaphragma urogenitale) الرِّباطُ الإِسْكِيُّ البروسْتاتِيّ (الحِجابُ البَولِيُّ التَّناسُلِيّ)
**ischiopubic** **إِسْكِيٌّ عانِيّ**
ischiopubic arch القَوسُ الإِسْكِيَّةُ العانِيَّة
**ischiopubis** **الإِسْكِعانَة** (الإِسْكُ والعانَة)
**ischiorectal** **1. النَّاحِيَةُ الإِسْكِيَّةُ الشَّرَجِيَّة 2. إِسْكِيٌّ مُسْتَقِيمِيّ**
ischiorectal cavity (fossa ischiorectalis TA) الجَوفُ الإِسْكِيُّ المُسْتَقِيمِيّ (الحُفْرَةُ الإِسْكِيَّةُ المُسْتَقِيمِيَّة)
ischiorectal excavation (fossa ischiorectalis) اللَّجَفُ الإِسْكِيُّ المُسْتَقِيمِيّ (الحُفْرَةُ الإِسْكِيَّةُ المُسْتَقِيمِيَّة)
ischiorectal fossa الحُفْرَةُ الإِسْكِيَّةُ المُسْتَقِيمِيَّة
**ischiosacral** **إِسْكِيٌّ عَجُزِيّ**
**ischiotibial** **إِسْكِيٌّ ظُنْبوبِيّ**
**ischiovaginal** **إِسْكِيٌّ مَهْبِلِيّ**
**ischiovertebral** **إِسْكِيٌّ فِقْرِيّ**
**ischium TA** [pl. ischia] **الإِسْك** [ث: الإِسْكان]
**island** **جَزِيرَة**
**ischias** (ischialgia) **أَلَمُ الإِسْك**
**isocortex** (neopallium) **القِشْرَةُ الإِسْوِيَّة** (البالَةُ الحَدِيثَة)
**isopleural** **مُتَماثِلُ الجَنْبَيْن**
**isthmi** [sing. isthmus] **بَرازِخ** [ف: بَرْزَخ]
**isthmian** (isthmic) **بَرْزَخِيّ**
**isthmus TA** [pl. isthmi] **بَرْزَخ** [ج: بَرازِخ]
isthmus cartilaginis auricularis TA بَرْزَخُ غُضْروفِ

الأُذُن

isthmus faucium TA بَرْزَخُ الحَلْق

isthmus glandulae thyroideae TA بَرْزَخُ الغُدَّةِ الدَّرَقِيَّة

isthmus gyri cingulatus TA بَرْزَخُ التَّلْفيفِ الحِزامِيّ

isthmus hippocampi بَرْزَخُ الحُصَين

isthmus of aorta بَرْزَخُ الأَبْهَر

isthmus of cartilage of auricle بَرْزَخُ غُضروفِ الأُذُن

isthmus of cingulate gyrus بَرْزَخُ التَّلْفيفِ الحِزامِيّ

isthmus of fallopian tube بَرْزَخُ البُوق (الرَّحمي)

isthmus of prostate بَرْزَخُ البرُوستاتَة

isthmus of rhombencephalon بَرْزَخُ الدِّماغِ المُؤَخَّر

isthmus of thyroid gland بَرْزَخُ الغُدَّةِ الدَّرَقِيَّة

isthmus of uterus بَرْزَخُ الرَّحِم

isthmus pharyngonasalis (choana) البَرْزَخُ البُلْعومِيُّ الأَنْفِيّ (قِمْعُ الأَنْف، مَنْخَر)

isthmus rhombencephali TA بَرْزَخُ الدِّماغِ المُؤَخَّر

isthmus tubae auditoriae TA بَرْزَخُ النَّفير (السَّمْعِيّ)

isthmus tubae uterinae TA بَرْزَخُ البُوق (الرَّحِمِيّ)

isthmus urethrae بَرْزَخُ الإِحْليل

isthmus width عَرْضُ البَرْزَخ

**iter** **مَعْبَر**

iter ad infundibulum المَعْبَرُ للقِمْع

iter chordae anterius مَعْبَرُ الحَبْلِ الأَمامِيّ

iter chordae posterius مَعْبَرُ الحَبْلِ الخَلْفِيّ

iter dentium مَعْبَرُ السِّنّ

iter e tertio ad quartum ventriculum (aqueductus cerebri) مَعْبَرُ البُطَينَين الثَّالِثِ والرَّابع (مَسالُ المُخّ)

iter of Sylvius (aqueductus mesencephali) مَعْبَرُ سِلْفيوس (مَسَالُ الدِّمَاغِ المُتَوَسِّط)

**iteral** **مَعْبَرِيّ**

**ivory** **عَاج**

ivory mastoid خُشَّاءٌ عَاجِيّ

**Ivy loop** **عُرْوَةُ آيفي**

# J

**Jackson's veil** **نِقابُ جاكسون** (في الصفاق)

**Jacob's membrane** (layer of rods and cones) **غِشاءُ جاكُوب** (طَبَقَةُ النَّبابيتِ والمَخاريط)

**Jacobson's canal** (canaliculus tympanicus) **نَفَقُ جاكوبسون** (النُّفَيقُ الطَّبْلِيُّ)

**Jacobson's cartilage** (cartilage vomeronasalis) **غُضْروفُ جاكوبسون** (الغُضْروفُ الميكَعِيُّ الأَنْفِيّ)

**Jacobson's nerve** (nervus tympanicus) **عَصَبُ جاكوبسون** (العَصَبُ الطَّبْلِيّ)

**Jacobson's organ** (organum vomeronasalis) **عُضْوُ جاكوبسون** (العُضْوُ الميْكَعِيُّ الأَنْفِيّ)

**Jacobson's plexus** (plexus tympanicus) **ضَفيرَةُ جاكوبسون** (الضَّفيرَةُ الطَّبْلِيَّة)

**jaculiferous** **مُشْوِك**

**Jarjavay's muscle** **عَضَلَةُ جَرْجَفاي** (عضلة خافضة لإحليل الأنثى)

**jaw** **فَكّ**

jaw bone عَظْمُ الفَكّ

jaw joint (articulatio temporomandibularis) مَفْصِلُ الفَكّ (المَفْصِلُ الصُّدْغِيُّ الفَكِّيّ)

jaw tooth سِنٌّ فَكِّيَّة

**jecur** (hepar) **الكَبِد**

**jejun-, jejuno-** سابقة بمعنى **الصَّائِم**

**jejunal** **صائِمِيّ**

**jejunogastric** **صائِمِيٌّ مَعِدِيّ**

**jejunum TA** **الصَّائِم**

**Jobert's fossa** **حُفْرَةُ جوبير** (في المنطقة المأبضية)

**joint** **مَفْصِل**

joint capsule (capsula articularis) مِحْفَظَةٌ مَفْصِلِيَّة

joint fixing تَثْبيتُ المَفْصِل

joint oil (synovial liquid) زَيْتُ المَفْصِل (السَّائِلُ الزَّليلِيّ)

joint stiffness تَيَبُّسُ المَفْصِل

joints of Luschka مَفاصِلُ لوشكا (سلسلة من بنيات شبيهة بالمفاصل على الحوافي الوحشية من أجسام الفقرات)

**juga TA** [pl. jugum] **مَلاَحِم** [ف: مَلْحَم]

juga alveolaria mandibulae TA المَلاَحِمُ السِّنْخِيَّةُ الفَكِّيَّة

juga alveolaria maxillae TA, juga alveolaris maxillae المَلاَحِمُ السِّنْخِيَّةُ للفَكِّ العُلْوِيّ

juga cerebralia ossium cranii المَلاَحِمُ المُخِّيَّةُ لِعظامِ القِحْف

**jugal** **وَجْنِيّ**

jugal bone (molar bone , os zygomaticum TA) العَظْمُ الوَجْنِيّ

jugal point (jugale) نُقْطَةٌ وَجْنِيَّة (الوُجَيْنَى)

jugal suture (sutura sagittalis) الدَّرْزُ المَلْحَمِيّ (الدَّرْزُ السَّهْمِيّ)

**jugale** (jugal point) **الوُجَيْنَى** (نُقْطَةُ الوَجْنَة)

**jugate** **1. مُغَضَّن 2. مُلْتَحِم**

**jugomaxillary** **وَجْنِيٌّ فَكِّيّ**

jugomaxillary point (zygomaxillare) نُقْطَةٌ وَجْنِيَّةٌ فَكِّيَّة-عُلْوِيَّة

**jugular** **وِداجِيّ**

jugular crest of greater wing of sphenoid bone



باطن الصائم **jejunum** وفيه الثنيات الدائرية

(margo zygomaticus alae majoris) الحَرْفُ الوِداجِيُّ لِلجَناحِ الكَبيرِ للعَظْمِ الوَتَدِيّ (الحافةُ الوَجْنِيَّةُ لِلجَناحِ الكَبيرِ)

jugular eminence بَارِزَةُ الوِداجِيّ

jugular foramen الثُّقْبَةُ الوِداجِيَّة

jugular fossa الحُفْرَةُ الوِداجِيَّة

jugular fossa of temporal bone الحُفْرَةُ الوِداجِيَّةُ للعَظْمِ الصُّدْغِيّ

jugular ganglion العُقْدَةُ الوِداجِيَّة

jugular ganglion of glossopharyngeal nerve العُقْدَةُ الوِداجِيَّةُ العُلْوِيَّةُ للعَصَبِ اللِّسانِيّ البُلْعومِيّ

jugular ganglion of vagus nerve العُقْدَةُ الوِداجِيَّةُ للعَصَبِ المُبْهَم

jugular gland العُقْدَةُ الوِداجِيَّة

jugular incisure of occipital bone الثُّلْمَةُ الوِداجِيَّةُ للعَظْمِ القَذالِيّ

jugular incisure of temporal bone الثُّلْمَةُ الوِداجِيَّةُ للعَظْمِ الصُّدْغِيّ

jugular nerve العَصَبُ الوِداجِيّ

jugular notch الثُّلْمَةُ الوِداجِيَّة

jugular notch of occipital bone الثُّلْمَةُ الوِداجِيَّةُ للعَظْمِ القَذالِيّ

jugular notch of sternum الثُّلْمَةُ الوِداجِيَّةُ للقَصّ

jugular notch of temporal bone الثُّلْمَةُ الوِداجِيَّةُ للعَظْمِ الصُّدْغِيّ

jugular part of occipital bone (pars lateralis ossis occipitalis) الجُزْءُ الوِداجِيُّ للعَظْمِ القَذالِيّ (الجُزْءُ الوَحْشِيُّ لِلعَظْمِ القَذالِيّ)

jugular plexus (plexus jugularis) الضَّفيرَةُ الوِداجِيَّة

jugular spine (processus jugularis ossis occipitalis) الشَّوكَةُ الوِداجِيَّة (النَّاتِىءُ الوِداجِيُّ للعَظْمِ القَذالِي)

jugular trunk الجِذْعُ الوِداجِيّ

jugular tubercle of occipital bone الحُدَيبَةُ الوِداجِيَّةُ للعَظْمِ القَذالِيّ

jugular venous arch القَوسُ الوَرِيدِيَّةُ الوِداجِيَّة

**jugulo-** وِداجِيّ

**jugulo-omohyoid lymph node** العُقْدَةُ اللِّمْفِيَّةُ الوِداجِيَّةُ اللّامِيَّةُ الكَتِفِيَّة

**jugulocephalic** وِداجِيٌّ رَأْسِيّ

**jugulodigastric lymph node** العُقْدَةُ اللِّمْفِيَّةُ الوِداجِيَّةُ وذاتُ البَطْنَينِيَّة

**jugulum** 1. الحَلْق 2. الرَّقَبَة 3. الوَدَج

**jugum** [pl. juga] مَلْحَم [ج: مَلاحِم]



the classification of joints
تصنيف المفاصل

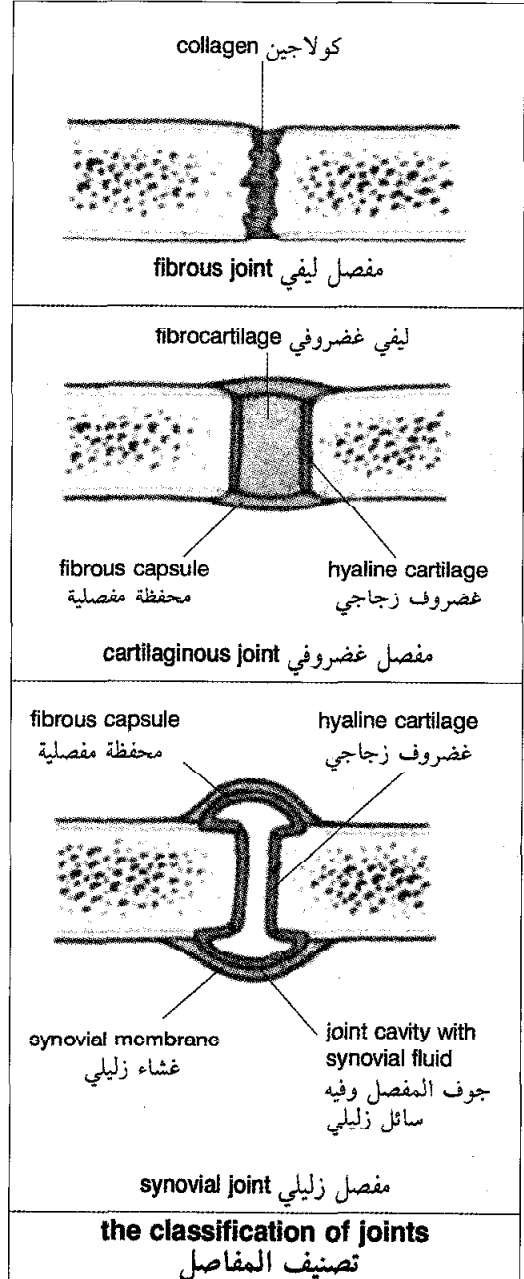

jugum penis مَلْحَمُ القَضيب
jugum sphenoidale TA المَلْحَمُ الوَتِدِيّ
**junction** **مَوصِل**
**junctional** **مَوصِلِيّ**
junctional tubule نُبَيبٌ مَوْصِلِيّ
**junctura** [pl. juncturae] **مَوصِل** [ج: مَوَاصِل]
junctura cartilaginea مَوصِلٌ غُضْروفِيّ
junctura fibrosa مَوصِلٌ لِيفِيّ
junctura lumbosacralis المَوصِلُ القَطَنِيُّ العَجُزِيّ
junctura ossium (articulatio) مَوصِلٌ عَظْمِيّ (مَفصِل)
junctura sacrococcygea المَوصِلُ العَجُزِيُّ العُصْعُصِيّ
junctura synovialis مَوصِلٌ زَليلِيّ
**juncturae** [sing. junctura] **مَواصِل** [ف: مَوصِل]
juncturae cinguli membri inferioris مَواصِلُ حِزامِ الطَّرَفِ السُّفْلِيّ (الاتصال العجزي الحرقفي والارتفاق العاني)
juncturae cinguli membri superioris مَواصِلُ حِزامِ الطَّرَفِ العُلْوِيّ (الاتصال الأخرمي الترقوي والاتصال القصي الترقوي)
juncturae columnae vertebralis thoracis et cranii مَواصِلُ العَمودِ الفِقْرِيّ والصَّدْرِ والقِحْف
juncturae membri inferioris liberi مَواصِلُ الطَّرَفِ السُّفْلِيّ
juncturae membri superioris liberi مَواصِلُ الطَّرَفِ العُلْوِيّ
juncturae ossium cinguli extremitatis pelvinae المَواصلُ العَظْمِيَّةُ لِحِزامِ الطَّرَفَيْن السُّفْلِيَّين مَعَ الحَوْض
juncturae ossium cinguli extremitatis thoracicae المَواصلُ العَظْمِيَّةُ لِحِزامِ الطَّرفينِ العُلويينِ معَ الصَّدْر
juncturae ossium TA (articulationes) مَواصلُ عَظْمِيَّة (مَفاصِل)
juncturae tendinum المَواصِلُ الوَتَرِيَّة
juncturae zygapophyseales مَواصِلُ النَّواتِىءِ الفِقْرِيَّة
**Jung's muscle** (musculus pyramidalis auriculae) **عَضَلَةُ يونغ** (العَضَلَةُ الهَرَمِيَّةُ الأُذُنِيَّة)
**justo major** **حَوضٌ كبيرٌ مُتناسِق**
**justo minor** **حَوضٌ صغيرٌ مُتناسِق**
**juxta-** سابقة بمعنى **المُجاوَرَة**
**juxta-articular** **مُجاوِرٌ للمَفْصِل**
**juxtacortical** **مُجاوِرٌ للقِشْرَة**
**juxtaepiphyseal** **مُجاوِرٌ للمُشاش**
**juxtaglomerular** **مُجاوِرٌ للكُبَيْبَة**
juxtaglomerular body الجِسْمُ المُجاوِرُ للكُبَيبَة




**juxtaglomerular apparatus الجِهازُ المُجاوِرُ لِلكُبَيْبَة**

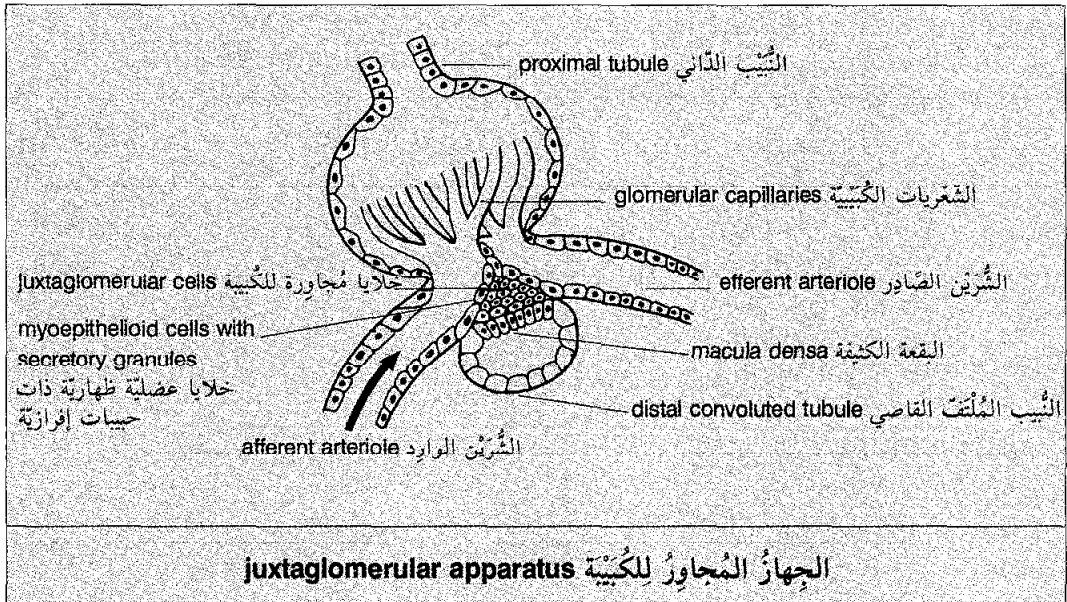

**juxtapapillary** مُجاوِرٌ للقُرْصِ البَصَرِيّ
**juxtapose** يُجاوِر
**juxtaposition** تَجاوُر
**juxtapyloric** مُجاوِرٌ للبَوَّاب
**juxtarestiform body** الجِسْمُ المُجاوِرُ للجِسْمِ المَرَسِيِّ الشَّكْل
**juxtaspinal** مُجاوِرٌ للنُّخَاع
**juxtavesical** مُجاوِرٌ للمَثانَة

# K

**Kaes' feltwork** لُبَيدَةُ كاي (لُبَيدَةٌ عَصَبِيَّةٌ في قِشْرَةِ المُخ)

**Kaiser's nuclei** نَوَى كايزَر (في منطقة تضخم النخاع الرقبي والقطني)

**Kanavel's triangle** مُثَلَّثُ كانافيل (في وسط راحة اليد)

**kappa angle** زاوِيَةُ كابا (زاوِيَةٌ بين حَدَقَتي العَينين)

**Kaup index** مَنْسَبُ كاوب (مَنْسَبُ وَزْنِ الجِسْمِ إلى طولِه)

**Keith-Flack node** (sinoatrial node) عُقْدَةُ كيث- فلاك (العُقْدَةُ الجَيبِيَّةُ الأُذَينِيَّة)

**Kent-His bundle** (fasciculus atrioventricularis) حُزْمَةُ كنت هيس (الحُزْمَةُ الأُذَينِيَّةُ البُطَينِيَّة)

**kerat-** 1. سابقة بمعنى **التَّقَرُّن** 2. سابقة بمعنى **القَرْنِيَّة**

**keratogenous membrane** (matrix unguis) الغِشاءُ الكِيراتينِيُّ المنشأ (مَطرِسُ الظُّفر)

**keratohyaline layer** (granular layer of epidermis) الطَّبَقَةُ القَرْنِيَّةُ الهيالينيَّة (الطَّبَقَةُ الحُبَيْبِيَّةُ للبَشَرة)

**Kerckring's ossicle** عُظَيماتُ كيركرينغ (مَرْكَزُ التَّعَظُّمِ الجَنينِيِّ القَذالِيِّ القاعِدِيّ)

**kidney** كُلْيَة؛ كُلْوَة

kidney pad وِسادَةُ الكُلْيَة

**Kiesselbach's area** بَاحَةُ كِيسِلْباخ (فِي حاجِزِ الأَنْف)

**Kiesselbach's space** حَيِّزُ كيسيلباخ (في الأنف)

**Kilian's line** خَطُّ كيليان

**kinesodic nerve** عَصَبٌ حَرَكِيّ

**kinesthetic center** مَرْكَزُ إِدْراكِ الحَرَكات

**kinetic** حَرَكِيّ

kinetic center (centrosome) المَرْكَزُ الحَرَكِيّ (الجُسَيمُ المرْكَزِيّ)

**kinky** مُلْتَوٍ (مُلْتَوِي)






**kidney** (vertical surface) **الكلية** (مقطع طولي)

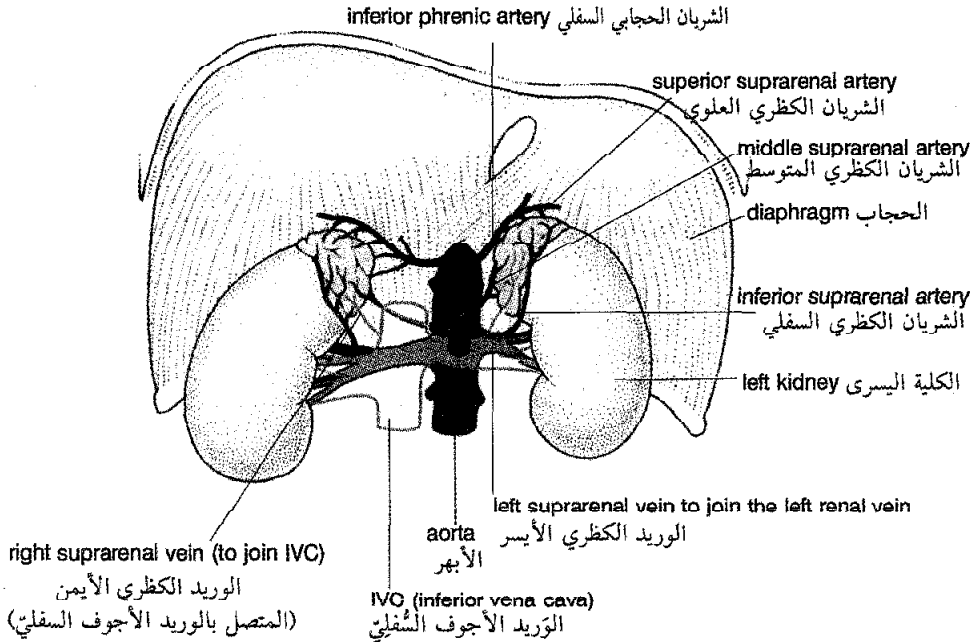

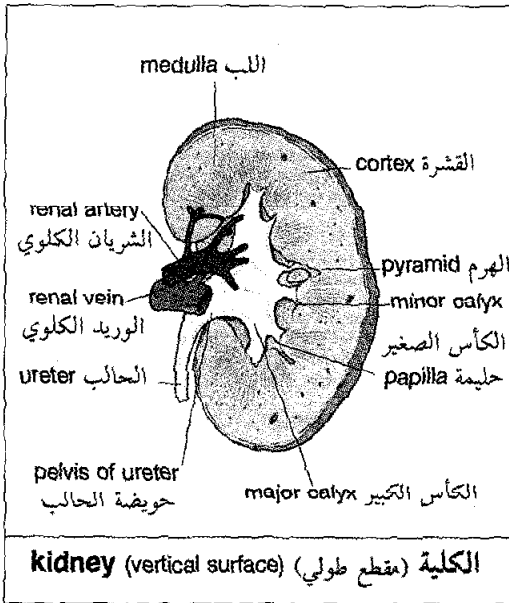

**kliseometer** (cliseometer) **مِقْياسُ الزّاوِيَةِ الحَوضِيَّةِ السِّيسائِيَّة** (مِقْياسُ المَيل)

**knee** **الرُّكْبَة**

knee cap (patella) الرَّضَفَة

knee jerk center مَرْكَزُ نَفْضَةِ الرُّكْبَة

knee joint (articulatio genus) مَفْصِلُ الرُّكْبَة

knee of aquaeductus fallopii (geniculum canalis facialis) رُكْبَةُ مَسالِ فالوب (رُكَيبَةُ قَناةِ العَصَبِ الوَجْهِيّ)

knee of internal capsule (genu capsulae *internae*) رُكْبَةُ المِحْفَظَةِ الغائِرَة

**knot** **عُقْدَة**

**knuckling** **تَبَرْجُم**

**knurl** **عُكَيدَة**

**Koch's node** (nodus atrioventricularis) **عُقْدَةُ كوخ** (العُقْدَةُ الأُذَينِيَّةُ البُطَينِيَّة)

**Koester's nodule** **عُقَيْدَةُ كوسْتَر** (في الالتهابات الحبيبية)

**koilorrhachic** **تَقَعُّرُ السِّيساء** (الأَمامِيّ)

**Kolliker's membrane** (embrana reticularis ductus cochlearis) **غِشاءُ كوليكَر** (الغِشاءُ الشَّبَكِيُّ لِلقَناةِ القَوقَعِيَّة)

**Kolliker's nucleus** (substantia intermedia centralis) **نواة كوليكر** (المادَّةُ المُتَوَسِّطَةُ المَرْكَزِيَّة)

**kolp** (kolpo-) سابقة بمعنى **المَهْبِل**

***kolytic*** **تَمْنِعِيّ**

**koniocortex** **القِشْرَةُ المُحَبَّبَة** (للمنطقة الحسية في قشرة المخ)

**koronion** **الكُلَيلَى** (ذُرْوَةُ النّاتِئِ المِنْقارِيّ)

**Koyter's muscle** (musculus corrugator supercilii) **عَضَلَةُ كويتر** (العَضَلَةُ المُغَضِّنَةُ لِلحاجِب)

**Krause's valve** **صِمامُ كراوزه** (في القناة الدمعية)

**Kretschmann's space** **حَيِّزُ كريتشمان** (في غشاء الطبل)

**Kuhnt's postcentral vein** **وَرِيدُ كونت خَلْفَ المَرْكَزِيّ** (في الشبكية)




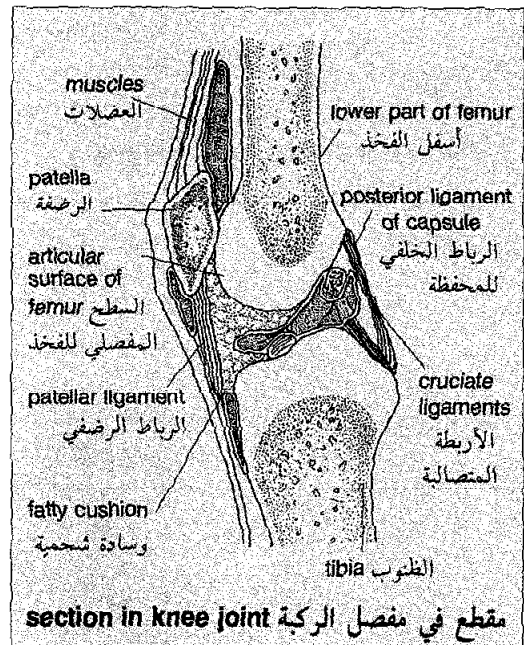

**section in knee joint** **مقطع في مفصل الركبة**

# L

**Labbe's triangle** (لتجاور المعدة مع جدار البطن) **مُثَلَّثُ لابه**

**Labbe's vein** (vena anastomotica inferior) **وَرِيدُ لابه** (الوَرِيدُ التَّفاغُرِيُّ السُّفْلِيّ)

**labia** [sing. labium] **1. شَفَتان؛ شِفاه 2. شُفْرَان؛ أشْفار**

labia minora (labia minora pudendi) الشُّفْرَان الصَّغيران

labia oris TA الشَّفَتان [ف: شَفَة]

labia pudendi الأَشْفارُ الفَرْجِيَّة (كبيران وصَغيران)

**labial** **1. شَفَوِيّ 2. شُفْرِيّ**

labial angle زاوِيَةُ الشَّفَة

labial artery شِرْيانٌ شَفَوِيّ

labial artery inferior (arteria labialis inferior) الشِّرْيانُ الشَّفَوِيُّ السُّفْلِيّ

labial commissure صِوارُ الشَّفَةِ

labial flange شَفيرٌ شَفَوِيّ

labial frenum لِجامُ الشَّفَة

labial gingiva اللِّثَةُ الشَّفَوِيَّة

labial glands غُدَدُ الشفة

labial groove تَلَمٌ شَفَوِيّ

labial line خَطٌّ شَفَوِيّ

labial movement حَرَكَةٌ شَفَوِيَّة

labial nerves أَعْصابُ الشَّفَةِ

labial notch الثَّلْمَةُ الشَّفَوِيَّة

labial occlusion إِطْباقٌ شَفَوِيّ

labial ridge حَرْفُ الشَّفَة

labial sulcus تَلَمٌ شَفَوِيّ

labial surface سَطْحٌ شَفَوِيّ

labial tubercle الحُدَيبَةُ الشَّفَوِيَّة (العُلْوِيَّة)

labial vestibule الدِّهْليزُ الشَّفَوِيّ

labial villi (pars villosa) الزُّغاباتُ الشَّفَوِيَّة (الجُزْءُ الزُّغابِيّ)

labial wall جِدارٌ شَفَوِيّ

**labially** **نَحْوَ الشَّفَة**

**labidometer, labimeter** (لقياس قطر الجنين) **مِقْياسٌ مِلْقَطِيّ**

**labio-** سابقة بمعنى **1. شَفَوِيّ 2. شُفْرِيّ**

**labioalveolar** **شَفَوِيٌّ سِنْخِيّ** [أسنان]

**labioaxiogingival** **شَفَوِيٌّ مِحْوَرِيٌّ لِثَوِيّ** [أسنان]

**labiobuccal** **شَفَوِيٌّ شِدْقِيّ** [أسنان]

**labiocervical** **شَفَوِيٌّ عُنُقِيّ** [أسنان]

**labiodental sulcus** **تَلَمٌ شَفَوِيٌّ سِنِّيّ**

**labiodistal** **شَفَوِيٌّ وَحْشِيّ** (قاصي) [أسنان]

**labiogingival angle** **زاوِيَةٌ شَفَوِيَّةٌ لِثَوِيَّة**

**labioglossolaryngeal paralysis** **شَلَلٌ شَفَوِيٌّ لِسانِيٌّ حَنْجَرِيّ**

**labioglossopharyngeal** **شَفَوِيٌّ لِسانِيٌّ بُلْعُومِيّ**

**labioincisal** **شَفَوِيٌّ قاطِعِيّ** [أسنان]

**labiolateral** **شَفَوِيٌّ وَحْشِيّ** [أسنان]

**labiolingual diameter** **قُطْرٌ شَفَوِيٌّ لِسانِيّ**

**labiolingual plane** **المُسْتَوَى الشَّفَوِيُّ اللِّسانِيّ**

**labiomental** **شَفَوِيٌّ ذَقْنِيّ**

**labionasal** **شَفَوِيٌّ أَنْفِيّ**

**labiopalatine** **شَفَوِيٌّ حَنَكِيّ**

**labioproximal** **شَفَوِيٌّ دانٍ** (داني)

**labium TA** [pl. labia] **1. شَفَة** [ث: شَفَتان] **2. شُفْر** [ث: شفران]

labium anterius ostii pharyngei tubae auditivae الشَّفَةُ الأَمامِيَّةُ للفُوهَةِ البُلْعُومِيَّةِ للنَّفِير

labium anterius ostii uteri TA الشَّفَةُ الأَمامِيَّةُ لِفُوهَةِ الرَّحِم

labium cerebri شَفَةٌ مُخِّيَّة

labium externum cristae iliacae TA الشَّفَةُ الظَّاهِرَةُ للعُرْفِ الحَرْقَفِيّ

labium inferius oris TA الشَّفَةُ السُّفْلِيَّة

labium inferius valvulae coli الشَّفَةُ السُّفْلِيَّةُ لِصِمامِ القَوْلُون

labium internum cristae iliacae TA الشَّفَةُ الغائِرَةُ

للعُرْفِ الحَرْقَفِيِّ

labium laterale lineae asperae femoris TA الشَّفَةُ الوَحْشِيَّةُ للخَطِّ الفَخْذِيِّ الخَشِن

labium leporinus (harelip) عَلَم؛ شَفَةٌ مَشْقوقَة

labium limbi tympanicum laminae spiralis TA الشَّفَةُ الطَّبْلِيَّةُ لحُوْفِ الصَّفيحَةِ الحَلَزُونِيَّة

labium limbi vestibulare laminae spiralis TA الشَّفَةُ الدِّهْليزِيَّةُ لحُوْفِ الصَّفيحَةِ الحَلَزُونِيَّة

labium majus pudendi TA الشُّفْرُ الكَبير

labium medialis lineae asperae femoris TA الشَّفَةُ الإِنْسِيَّةُ للخَطِّ الفَخِذيِّ الخَشِن

labium minus pudendi TA الشُّفْرُ الصَّغير

labium posterius ostii pharyngei tubae auditivae الشَّفَةُ الخَلْفِيَّةُ الفُوْهَةِ البُلْعُوْمِيَّةِ للنَّفير

labium posterius ostii uteri TA الشَّفَةُ الخَلْفِيَّةُ لفُوهَةِ الرَّحِم

labium superius oris TA الشَّفَةُ العُلْوِيَّة

labium superius valvulae coli الشَّفَةُ العُلْوِيَّةُ لصِمامِ القُولُون

labium tympanicum laminae spiralis الشَّفَةُ الطَّبْلِيَّةُ للصَّفيحَةِ الحَلَزُونِيَّة

labium urethrae الشَّفَةِ الإحْليلِيَّة

labium uteri الشَّفَةُ الرَّحِمِية (الأمامية أو الخلفية لعنق الرحم)

labium vestibulare laminae spiralis الشَّفةُ الدِّهْليزِيَّةُ للصَّفيحَةِ الحَلَزُونِيَّة

labium vocale (plica vocalis) الشَّفَةُ الصَّوتِية (الثَّنِيَّةُ الصَّوتِيَّة)

**labra** [sing. labrum] **أَشْفاء** [ف: شَفا]

labrale شُفَيْهَى

labrale inferius الشُّفَيْهَى السُّفْلِيَّة

labrale superius الشُّفَيْهَى العُلْوِيَّة

**labrum TA** [pl. labra] **شَفا** [ج: أشْفاء]

labrum acetabulare TA شَفا الحُقّ

labrum articularis TA شَفا المَفْصِل

labrum glenoidale TA شَفا الجَوفِ الحُقَّانِيّ

**labyrinth** **تِيه**

labyrinth of ethmoid التِّيهُ الغِرْبالِيّ

**labyrinthi** [sing. labyrinthus] **أَتْياه** [ف: تيه]

**labyrinthine** **تِيهِيّ**

labyrinthine artery الشِّرْيَانُ التِّيهِيّ

labyrinthine recess الرَّدْبُ التِّيهِيّ

labyrinthine system الجِهازُ التِّيهِيّ

**labyrinthus TA** [pl. labyrinthus] **تِيه** [ج: أتْياه]

labyrinthus cochlearis TA التِّيهُ القَوْقَعِيّ

labyrinthus ethmoidalis TA التِّيهُ الغِرْبالِيّ

labyrinthus osseus TA التِّيهُ العَظْمِيّ

labyrinthus vestibularis TA التِّيهُ الدِّهْليزِيّ

**lacertus** **الامْتِدادُ اللِّفافِيّ**

lacertus musculi recti lateralis bulbi TA الامْتِدادُ اللِّفافِيُّ للعَضَلَةِ المُسْتَقيمَةِ الوَحْشِيَّةِ للمُقْلَة (رباطُ العَضَلَةِ المُسْتَقيمَةِ الوَحشِيَّةِ للمُقْلَة)

**lacrimal** **دَمْعِيّ**

lacrimal apparatus الجِهازُ الدَّمْعِيّ

lacrimal artery الشِّرْيانُ الدَّمْعِيّ

lacrimal bay خَليجُ الدَّمْع

lacrimal bone العَظْمُ الدَّمْعِيّ




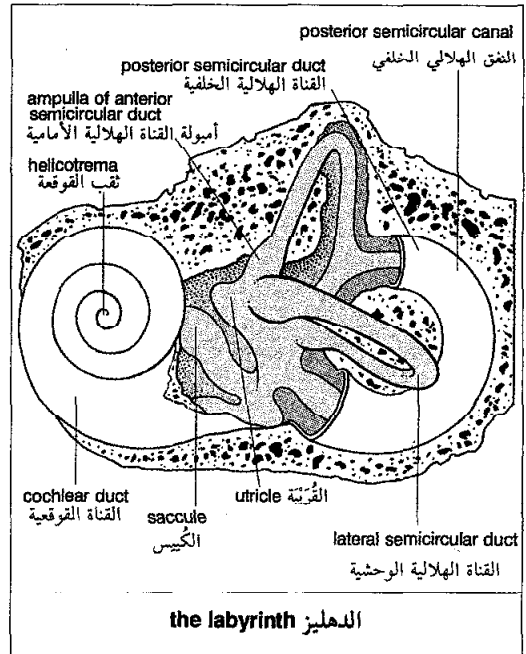

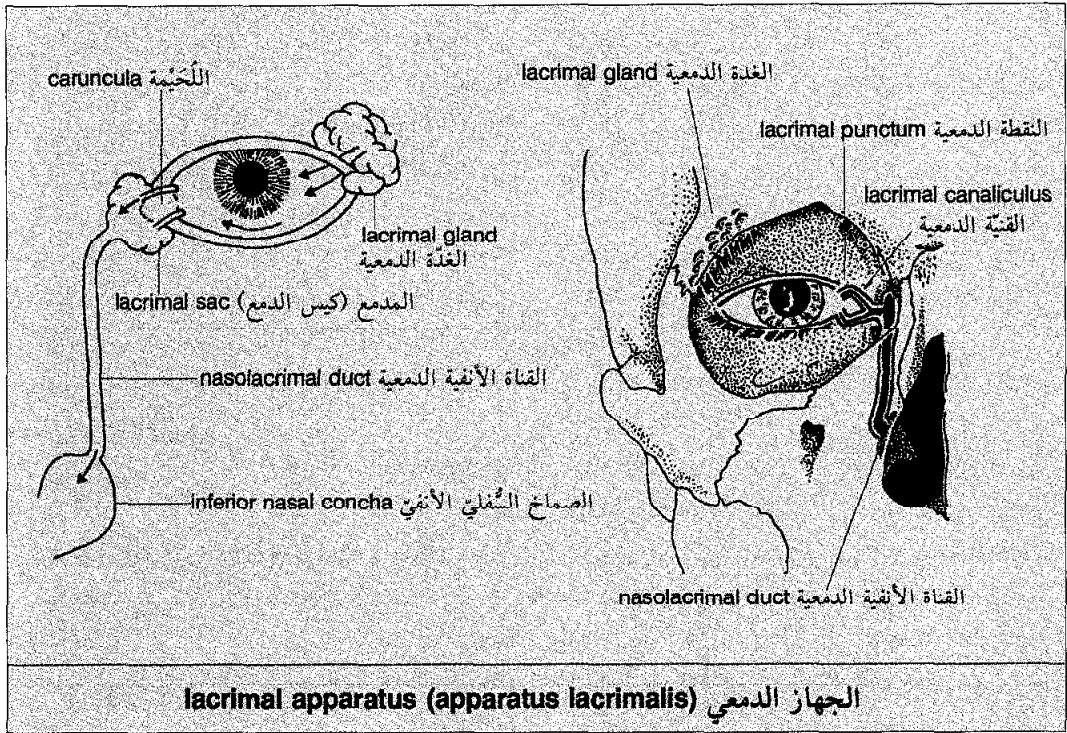

the labyrinth الدهليز




**lacrimal apparatus (apparatus lacrimalis) الجهاز الدمعي**

lacrimal canal 1. القَناةُ الدَّمْعِيَّة 2. النَّفَقُ الدَّمْعِيّ (تسير فيه القَناة الدَّمْعِيَّةُ)

lacrimal caruncle اللُّحَيْمَةُ الدَّمْعِيَّة

lacrimal duct القَناةُ الدَّمْعِيَّة

lacrimal fissure الشَّقُّ الدَّمْعِيّ

lacrimal fold الطَّيَّةُ الدَّمْعِيَّة

lacrimal fossa ( 1. fossa glandula lacrimalis 2. sulcus *lacrimalis ossis lacrimalis)* الحُفْرَةُ الدَّمْعِيَّة (1. حُفْرَةُ الغُدَّةِ الدَّمْعِيَّة 2. التَّلَمُ الدَّمْعِيُّ لِلعَظْمِ الدَّمْعِيّ)

lacrimal gland الغُدَّةُ الدَّمْعِيَّة

lacrimal groove (fossa sacci lacrimalis) التَّلَمُ الدَّمْعِيّ (حُفْرَةُ الكيسِ الدَّمْعِيّ)

lacrimal incisure of maxilla الثُّلْمَةُ الدَّمْعِيَّةُ للفَكِّ العُلْوِيّ

lacrimal lake البُحَيرَةُ الدَّمْعِيَّة

*lacrimal margin of maxilla* الحافَةُ الدَّمْعِيَّةُ للفَكِّ العُلْوِيّ

lacrimal nerve العَصَبُ الدَّمْعِيّ

lacrimal notch الثُّلْمَةُ الدَّمْعِيَّة

lacrimal notch of maxilla الثُّلْمَةُ الدَّمْعِيَّةُ الفَكِّ العُلْوِيّ

lacrimal papilla الحُلَيمَةُ الدَّمْعِيَّة

lacrimal process (processus lacrimalis conchae nasalis inferior) النَّاتِئُ الدَمْعِيّ (النَّاتِئُ الدَّمْعِيُّ للمَحارَةِ الأَنْفِيَّةِ السُّفْلِيَّةِ)

lacrimal punctum النُّقْطَةُ الدَّمْعِيَّة

lacrimal sac كِيْسُ الدَّمْعِ

*lacrimal secretion* إِفْرازُ الدَّمع

lacrimal sulcus of lacrimal bone التَّلَمُ الدَّمْعِيُّ للعَظْمِ الدَّمْعِيّ

lacrimal sulcus of maxilla التَّلَمُ الدَّمْعِيُّ للفَكِّ العُلْوِيّ

lacrimal tubercle (papilla lacrimalis) الحُدَيبَةُ الدَّمْعِيَّة (الحُلَيمَةُ الدَّمْعِيَّة)

lacrimal vein الوَرِيدُ الدَّمْعِيّ

**lacrimoconchal suture** **الدَّرْزُ الدَّمْعِيُّ المَحارِيّ**

**lacrimoethmoidal suture** **الدَّرْزُ الدَّمْعِيُّ الغِرْبالِيّ**

**lacrimomaxillary suture** **الدَّرْزُ الدَّمْعِيُّ الفَكِّ-عُلْوِيّ**

**lacrimonasal** متعلق **بكِيْسِ الدَّمْعِ والأَنْف**

lacrimonasal duct (ductus nasolacrimalis) القَناةُ

الأَنْفِيَّةُ الدَّمْعِيَّة

**lacrimoturbinal suture** **الدَّرْزُ الدَّمْعِيُّ المَحارِيّ**

**lactiferous** **ناقِلٌ لِلَّبَن**

lactiferous duct قناةٌ ناقِلَةٌ للَّبَن

lactiferous sinus .1 جَيبٌ مُوَلِّدٌ للَّبَن .2 جَيبٌ ناقِلٌ للَّبَن

**lacuna TA** [pl. lacurae] **جَوْبَة** [ج: جَوْبات]

lacuna magna (fossa navicularis urethrae) الجَوْبَةُ العُظْمَى (الحُفْرَةُ الزَّورَقِيَّةُ لِلإحْليل)

lacuna musculorum TA, lacuna of muscles الجَوْبَةُ العَضَلِيَّة

lacuna of vessels جَوْبَةُ الأَوْعِيَة

lacuna pharyngis الجَوْبَةُ البُلْعُومِيَّة

lacuna vasorum TA جَوْبَةُ الأَوْعِيَة (لمرور الأوعية الفخذية)

**lacunae** [sing. lacuna] **جَوْبات** [ف: جَوْبة]

lacunae laterales TA الجَوْباتُ الوَحْشِيَّة

lacunae of Morgagni (urethral lacunae) جَوْبات مورغاني (الجَوْباتُ الإحْليلِيَّة)

lacunae urethrales TA, lacunae of urethra الجَوْباتُ الإحْليلِيَّة

**lacunar** **جَوْبِيّ**

lacunar ligament of Gimbernat الرِّباطُ الجَوْبِيُّ لِخيمبيرنات

**lacune** **جَوْبَة**

**lacunose** **مُجَوَّب**

**lacunula** [pl. lacunulae] **جُوَيْبَة** [ج: جُوَيْبات]

**lacunulae** [sing. lacunula] **جُوَيْبات** [ف: جُوَيْبَة]

**lacus TA** [pl. lacus] **بُحَيرَة** [ج: بُحَيرات]

lacus lacrimalis TA البُحَيرَةُ الدَّمْعِيَّة

lacus seminalis البُحَيرَةُ المَنَوِيَّة (في المَهْبِل)

**ladderlike** **سُلَّمِيُّ الشَّكْل**

**lagena** **الحَوقَلَة** (جزء من الطرف العلوي من قناة القوقعة)

**lageniform** (flask-shaped) **حَوْقَلِيُّ الشَّكْل**

**Laimer-Haeckerman area** **بَاحَةُ لِيمر- هيكَرْمان** (في البلعوم السُّفليّ وأعلى المَريء)

**Lalouette's pyramid** (lobus pyramidalis glandulae thyroideae) **هَرَمُ لالويت** (الفصُّ الهَرَمِيُّ لِلدَّرَقِيَّة)

**lambdoid** **لَامِيّ**

lambdoid ligament (retinaculum musculorum extensorum pedis inferius) الرِّباطُ اللَّامِيّ (قَيْدُ العَضَلةِ الباسِطَةِ السُّفْلِيَّةِ لِلقَدَم)

lambdoid margin of occipital bone (margo lambdoideus squamae occipitalis) الحافَةُ اللاَّمِيَّةُ للعَظْمِ القَذالِيّ (الحافَةُ اللاَّمِيَّةُ الصَّدَفِيَّةُ لِلعَظْمِ القَذالِيّ)

lambdoid margin of parietal bone الحافَةُ اللاَّمِيَّةُ للعَظْمِ الجِدارِيّ

lambdoid suture الدَّرْزُ اللَّامِيّ

**lame** **صَفيحَة**

lame foliacee (foliate lamina) الصَّفيحَةُ الوَرَقِيَّة (بنيَة النسيج الصام التي توجد في بعض الوحمات)

**lamel** (lamella) **صُفاحَة**

**lamellae** [sing. lamella] **صُفاحات** [ف: صُفَاحَةٌ]

**lamellar** **صُفاحِيّ**

lamellar bone (lamellated bone) عَظْمٌ صُفاحِيّ

**lamellasome** **جُسَيْمٌ صُفاحِيّ**

**lamellated** **صُفاحِيّ**

lamellated bone عَظْمٌ صُفاحِيّ

**lamelliform** **صُفاحِيُّ الشَّكْل**

**lamellipodia** [sing. lamellipodium] **أَقْدَامٌ صُفاحِيَّة** [ف: قَدَمٌ صُفَاحِيَّة] (في الخلية)

**lamellipodium** [pl. lamellipodia] **قَدَمٌ صُفاحِيَّة** [ج: أَقْدَامٌ صُفَاحِيَّة]

**lamina TA** [pl. lammae] **الصَّفيحَة** [ج: صَفَائح]

lamina affixa TA الصَّفيحَةُ المُثَبَّتَة (في الدماغ)

lamina alaris TA الصَّفيحَةُ الجَناحِيَّة

lamina anterior vaginae musculi recti abdominis TA صَفيحَةُ الغِمْدِ الأماميّ للعَضَلَةِ المُسْتَقيمةِ البَطْنِيَّة

lamina arcus vertebrae TA صَفيحَةُ قَوسِ الفِقْرَة

lamina basalis TA الصَّفيحَةُ القاعِدِيَّة

lamina basalis choroideae TA الصَّفيحَةُ القاعِدِيَّةُ للمَشيمِيَّة

lamina basalis corporis ciliaris TA الصَّفيحَةُ

القاعِدِيَّةُ للجِسْمِ الهَدَبِيّ

lamina basilaris ductus cochlearis TA الصَّفيحَةُ القاعِدِيَّةُ للقناةِ القَوقَعِيَّة

lamina cartilaginis cricoideae TA صَفيحَةُ الغُضْروفِ الحِلْقِيّ

lamina cartilaginis lateralis tubae auditivae TA الصَّفيحَةُ الوَحْشِيَّةُ لغُضْروفِ النَّفِير

lamina cartilaginis medialis tubae auditivae TA الصَّفيحَةُ الإنْسِيَّةُ لغُضْروفِ النَّفِير

lamina cartilaginis thyroideae dextra et sinistra TA صَفيحَةُ الغُضْروفِ الدَّرقيّ (اليُمْنَى واليُسْرَى)

lamina choroidea epithelialis thalami الصَّفيحَةُ المَشيمِويَّةُ الظِّهارِيَّةُ المِهادِيَّة

lamina choroidea epithelialis ventriculi lateralis الصَّفيحَةُ المَشيمَويَّةُ الظِّهارِيَّةُ للبُطَينِ الجانِبِي

lamina choroidea epithelialis ventriculi quarti الصَّفيحَةُ المَشيمَويَّةُ الظِّهارِيَّةُ للبُطَينِ الرَّابع

lamina choroidocapillaris TA الصَّفيحَةُ المَشيمَويَّةُ الشُّعَيرِيَّة

lamina cribrosa ossis ethmoidalis TA الصَّفيحَةُ المِصْفَوِيَّةُ للعَظْمِ الغِرْبالِيّ

lamina cribrosa sclerae TA الصَّفيحَةُ المِصْفَوِيَّةُ للصُّلْبَة

lamina dentalis الصَّفيحَةُ السِّنِّيَّة

lamina dentata (labium limbi vestibulare laminae spiralis) الصَّفيحَةُ المُسَنَّنَة (الشَّفَةُ الدِّهْلِيزِيَّةُ لِحُوفِ الصَّفيحَةِ الحَلَزونِيَّة)

lamina dura الصَّفيحَةُ الصُّلْبَة

lamina episcleralis TA الصَّفيحَةُ فَوقَ الصُّلْبَة

lamina externa cranii TA الصَّفيحَةُ القِحْفِيَّةُ الظَّاهِرَة

lamina externa ossium cranii الصَّفيحَةُ القِحْفِيَّةُ الظَّاهِرَة

lamina fibrocartilaginea interpubica (discus interpubicus) الصَّفيحَةُ اللِّيفِيَّةُ الغُضْروفيةُ بينَ العانِيَّة (القُرْصُ العانِيّ)

lamina foliate (lame foliacee) الصَّفيحَةُ الوَرَقِيَّة

lamina fusca sclerae TA الصَّفيحَةُ السَّمْرَاءُ للصُّلْبَة

lamina granularis externa corticis cerebri TA الصَّفيحَةُ الحُبَيبِيَّةُ الظَّاهِرَةُ لِقِشْرَةِ المُخّ

lamina granularis interna corticis cerebri TA الصَّفيحَةُ الحُبَيبِيَّةُ الباطِنَةُ لِقِشْرَةِ المُخّ

lamina horizontalis ossis palatini TA الصَّفيحَةُ الأُفُقِيَّةُ للعَظْمِ الحَنَكِيّ

lamina interna cranii TA الصَّفيحَةُ القِحْفِيَّةُ الغائِرة

lamina interna ossium cranii الصَّفيحَةُ القِحْفِيَّةُ الغائِرَة

lamina lateralis cartilaginis tubae auditivae الصَّفيحَةُ الوَحْشِيَّةُ لغُضْرُوفِ النَّفِير

lamina lateralis processus pterygoidei TA الصَّفيحَةُ الوَحْشِيَّةُ للنَّاتِيءِ الجَناحِيّ

lamina limitans anterior corneae TA الصَّفيحَةُ المُحَدِّدَةُ الأَمامِيَّةُ للقَرْنِيَّة

lamina limitans posterior corneae TA الصَّفيحَةُ المُحَدِّدَةُ الخَلْفِيَّةُ للقَرْنِيَّة

lamina medialis cartilaginis tubae auditivae الصَّفيحَةُ الإنْسِيَّةُ لغُضْرُوفِ النَّفِير

lamina medialis processus pterygoidei TA الصَّفيحَةُ الإنْسِيَّةُ للنَّاتِيءِ الجَناحِيّ

lamina medullaris lateralis corporis striati TA الصَّفيحَةُ النُّخاعِيَّةُ الوَحْشِيَّةُ للجِسْمِ المُخَطَّط

lamina medullaris medialis corporis striati TA الصَّفيحَةُ النُّخاعِيَّةُ الإنْسِيَّةُ للجِسْمِ المُخَطَّط

lamina medullaris transversa corporis quadrigemini الصَّفيحَةُ النُّخاعِيَّةُ المُسْتَعْرِضَةُ للجِسْمِ الرُّباعِيِّ التَّوائِم

lamina membranacea tubae auditivae TA الصَّفيحَةُ الغِشائِيَّةُ للنَّفِير

lamina mesenterii propria الصَّفيحَةُ المَساريقِيَّةُ المَخْصُوصَة

lamina modioli TA صَفيحَةُ عِمادِ القَوقَعَة

lamina moleculars corticis cerebri TA الصَّفيحَةُ الجُزَيْئِيَّةُ للقِشْرَةِ المُخِّيَّة

lamina multiformis corticis cerebri TA الصَّفيحَةُ

المُتَعَدِّدَةُ الأَشْكالِ للقِشْرَةِ المُخِّيَّة

lamina muscularis mucosae coli TA الصَّفيحَةُ العَضَلِيَّةُ المُخاطِيَّةُ للقَوْلُوْن

lamina muscularis mucosae esophagi TA الصَّفيحَةُ العَضَلِيَّةُ المُخاطِيَّةُ للمَرِيء

lamina muscularis mucosae gastris TA الصَّفيحَةُ العَضَلِيَّةُ المُخاطِيَّةُ للمَعِدَة

lamina muscularis mucosae intestini crassi TA الصَّفيحَةُ العَضَلِيَّةُ المُخاطِيَّةُ للمِعَى الغَليظ (للقَوْلُوْن)

lamina muscularis mucosae intestini recti الصَّفيحَةُ العَضَلِيَّةُ المُخاطِيَّةُ للمُسْتَقيم

lamina muscularis mucosae intestini tenuis TA الصَّفيحَةُ العَضَلِيَّةُ المُخاطِيَّةُ للمِعَى الدَّقيق

lamina muscularis mucosae TA الصَّفيحَةُ العَضَلِيَّةُ المُخاطِيَّة

lamina muscularis mucosae oesophagi TA الصَّفيحَةُ العَضَلِيَّةُ المُخاطِيَّةُ للمَرِيء

lamina muscularis mucosae recti TA الصَّفيحَةُ العَضَلِيَّةُ المُخاطِيَّةُ للمُسْتَقيم

lamina of cricoid cartilage صَفيحَةُ الغُضْروفِ الحِلَقِيّ

lamina of septum pellucidum صَفيحَةُ الحاجِزِ الشَّفَّاف

lamina of thyroid cartilage صَفيحَةُ الغُضْروفِ الدَّرَقِيّ

lamina of vertebral arch صَفيحَةُ قَوسِ الفِقْرَة

lamina orbitalis ossis ethmoidalis TA الصَّفيحَةُ الحَجاجِيَّةُ للعَظْمِ الغرбالي

lamina parietalis pericardii serosi TA الصَّفيحَةُ الجِدارِيَّةُ المَصْلِيَّةُ للتَّامور

lamina parietalis tunicae vaginalis propriae testis الصَّفيحَةُ الجِدارِيَّةُ للغِلالَةِ الغِمْدِيَّةِ للخُصْيَة

lamina parietalis tunicae vaginalis testis TA الصَّفيحَةُ الجِدارِيَّةُ لِلغِلالَةِ الغِمْدِيَّةِ للخُصْيَة

lamina perpendicularis ossis ethmoidalis TA الصَّفيحَةُ العَمُودِيَّةُ للعَظْمِ الغِرْبالِيّ

lamina perpendicularis ossis palatini TA الصَّفيحَةُ العَمودِيَّةُ للعَظْمِ الحَنَكِيّ

lamina plexiformis corticis cerebri TA الصَّفيحَةُ الضَّفيرِيَّةُ الشَّكْلِ للقِشْرَةِ المُخِّيَّة

lamina posterior vaginae musculi recti abdominis TA الصَّفيحَةُ الخَلْفِيَّةُ لِغِمْدِ العَضَلَةِ المُسْتَقيمَةِ البَطْنِيَّة

lamina pretrachealis fasciae cervicalis TA الصَّفيحَةُ أمامَ الرُّغامِيَّةِ للِّفافَةِ الرَّقَبِيَّة

lamina prevertebralis fasciae cervicalis TA الصَّفيحَةُ أمامَ الفِقْرِيَّةُ للِّفافَةِ الرَّقَبِيَّة

lamina profunda fasciae temporalis TA الصَّفيحَةُ العَميقَةُ للِّفافَةِ الصُّدْغِيَّة

lamina profunda musculi levatoris palpebrae superioris TA الصَّفيحَةُ العَميقَةُ لِلعَضَلَةِ الرَّافِعَةِ للجَفْنِ العُلْوِيّ

lamina propria membranae tympani الصَّفيحَةُ المَخْصوصَةُ لِغِشاءِ الطَّبْل

lamina propria mucosae TA الصَّفيحَةُ المُخاطِيَّةُ المخْصُوصَةُ

lamina pyramidalis externa corticis cerebri TA الصَّفيحَةُ الهَرَمِيَّةُ الظَّاهِرَةُ لِقِشْرَةِ المُخّ

lamina pyramidalis ganglionaris corticis cerebri TA الصَّفيحَةُ الهَرَمِيَّةُ العِقْدِيَّةُ لِقِشْرَةِ المُخّ

lamina pyramidalis interna corticis cerebri TA الصَّفيحَةُ الهَرَمِيَّةُ الباطِنَةُ لِقِشْرَةِ المُخّ

lamina reticularis الصَّفيحَةُ الشَّبَكِيَّة

lamina rostralis الصَّفيحَةُ المِنْقارِيَّة

lamina septi pellucidi TA صَفيحَةُ الحاجِزِ الشَّفَّاف

lamina spiralis ossea TA الصَّفيحَةُ الحَلَزُونِيَّةُ العَظْمِيَّة

lamina spiralis secundaria TA الصَّفيحَةُ الحَلَزُونِيَّةُ الثَّانَوِيَّة

lamina superficialis fasciae cervicalis TA الصَّفيحَةُ السَّطْحِيَّةُ للِّفافَةِ الرَّقَبِيَّة

lamina superficialis fasciae temporalis TA الصَّفيحَةُ السَّطْحِيَّةُ للِّفافَةِ الصُّدْغِيَّة

lamina superficialis musculi levatoris palpebrae superioris TA الصَّفيحَةُ السَّطْحِيَّةُ لِلعَضَلَةِ الرَّافِعَةِ للجَفْنِ العُلْوِيّ

lamina suprachoroidea TA الصَّفيحَةُ فوقَ المَشيمِيَّة
lamina supraneuroporica الصَّفيحَةُ فوقَ المَسَمِّ العَصَبِيّ
lamina tectalis mesencephali TA صَفيحَةُ سَقْفِ الدِّماغِ المُتَوَسِّط
lamina terminalis hypothalami TA الصَّفيحَةُ الانْتِهائِيَّةُ لِلوِطاء
lamina tragi TA, lamina tragica صَفيحَةُ الزَّنَمَة
lamina vasculosa chorioideae الصَّفيحَةُ الوِعائِيَّةُ لِلمَشيمِيَّة
lamina vasculosa choroideae TA الصَّفيحَةُ الوِعائِيَّةُ لِلمَشيمِيَّة
lamina vasculosa testis (tunica vasculosa testis) الصَّفيحَةُ الوِعائِيَّةُ لِلخُصْيَة (الغِلالَةُ الوِعائِيَّةُ لِلخُصْيَة)
lamina visceralis pericardii TA الصَّفيحَةُ الحَشَوِيَّةُ لِلتَّأمور
lamina visceralis tunicae vaginalis propriae testis TA الصَّفيحَةُ الحَشَوِيَّةُ لِلغِلالَةِ الغِمْدِيَّةِ المَخْصوصَةِ لِلخُصْيَة
lamina visceralis tunicae vaginalis testis الصَّفيحَةُ الحَشَوِيَّةُ لِلغِلالَةِ الغِمْدِيَّةِ لِلخُصْيَة
lamina vitrea الصَّفيحَةُ الزُّجاجِيَّة
lamina zonalis of cerebellum الصَّفيحَةُ المِنْطَقِيَّةُ لِلمُخَيخ

**laminae** [sing. lamina] **صَفائِح** [ف: صَفيحَة]
laminae albae cerebelli TA الصَّفائِحُ البَيْضاءُ المُخَيخِيَّة
laminae mediastinales الصَّفائِحُ المَنْصِفِيَّة
laminae medullares thalami interna et externa TA الصَّفائِحُ النُّخاعِيَّةُ المِهادِيَّةُ الغائِرَةُ والظّاهِرَةُ

**laminar** (laminate) **صَفائِحِيّ**

**lamination** **اصْطِفاح؛ انْتِظامٌ صَفائِحِيّ**

**lanceolate** **سِنانِيُّ الشَّكْل**

**Landzert's fossa** (recessus paraduodenalis) **حُفْرَةُ لاندزيرت** (الرَّدْبُ المُجاوِرُ لِلإثْناعَشَرِيّ)

**Langenbeck's triangle** **مُثَلَّثُ لاغنبيك** (في الفخذ)

**Langer's muscle** **عَضَلَةُ لانْغَر** (ألياف عضلية تمتد من العضلة الصدرية الكبيرة إلى مغرز العضلة الظهرية العريضة)

**Langerhans' islets** **جُزُرُ لانغرهانس**

**language** **لُغَة**
language area باحَةُ اللُّغَة
language zone مِنْطَقَةُ اللُّغَة

**laniary** **مُمَزِّقَة** (سن)

**lanuginous** **أَزْغَب**

**lanugo TA** **زَغَب**

**lanulous** **أَزْغَب**

**laparo-** سابقة بمعنى **البَطْن**

**large** **كَبير**
large bowel الأَمْعاءُ الغَليظَة
large intestine المِعَى الغَليظ

**Larrey's cleft** (trigonum sternocostale) **فَلْحُ لاري** (المُثَلَّثُ القَصِّيُّ الضِّلْعِيّ)

**laryngeal** **حَنْجَرِيّ**
laryngeal artery الشِّرْيانُ الحَنْجَرِيّ
laryngeal cartilage of Luschka (cartilago sesamoidea ligamenti vocalis) الغُضْروفُ الحَنْجَرِيُّ بحسب لُوشكا (الغُضْروفُ السِّمْسِمانِيُّ لِلحَبْلِ الصَّوتِي)
laryngeal cavity جَوفُ الحَنْجَرَة
laryngeal commissure الصِّوارُ الحَنْجَرِيّ
laryngeal follicle جُرَيبٌ حَنْجَرِيّ
laryngeal nucleus النَّواةُ الحَنْجَرِيَّة
laryngeal plexus الضَّفيرَةُ الحَنْجَرِيَّة
laryngeal pouch (sacculus laryngis) الجَيبَةُ الحَنْجَرِيَّة (الكُيَيس الحَنْجَرِيّ)
laryngeal prominence, laryngeal protuberance النّاشِزَةُ الحَنْجَرِيَّة؛ الحَرْقَدَة
laryngeal region النّاحِيَةُ الحَنْجَرِيَّة
laryngeal sac (ventriculus laryngis) كيسُ الحَنْجَرَة (بُطَين الحَنْجَرَة)
laryngeal saccule (saccule of larynx) الكُيَيْسُ الحَنْجَرِيّ
laryngeal sphincter المَصَرَّةُ الحَنْجَرِيَّة

laryngeal web وَتَرَةُ الحَنْجَرَة

**larynges** [sing. larynx] **حَناجِر** [ف: حَنْجَرَة]

**laryngopharyngeal** **حَنْجَرِيٌّ بُلْعومِيٌّ**

laryngopharyngeal cavity الجَوفُ الحَنجَرِيُّ البُلْعومِيّ

laryngopharyngeal recess الرَّدْبُ الحَنْجَرِيُّ البُلْعومِيّ

**laryngopharyngeus** (musculus constrictor pharyngis inferior) **مُضَيِّقَةُ الحَنْجَرَةِ السُّفْلِيَّة** (عضلة)

**laryngotracheal** **حَنْجَرِيٌّ رُغامِيّ**

laryngotracheal groove التَّلَمُ الحَنْجَرِيُّ الرُّغامِيّ

**larynx TA** [pl. larynges] **الحَنْجَرَة** [ج. حَناجِر]

**lash** (eye lash) **أَهْدابُ العَين**

**laterad** **نَحْوَ الجانِب**

**lateral** **وَحْشِيّ؛ جانِبِيّ**

lateral angle of border of tibia الزَّاوِيَةُ الوَحْشِيَّة




**larynx الحنجرة**

3rd cervical vertebra
الفقرة الرقبية الثالثة
thyrohyoid membrane
الغشاء الدرقي اللامي
thyroid cartilage الغضروف الدرقي
cricothyroid muscle
العضلة الحلقية الدرقية
cricoid cartilage
الغضروف الحلقي
thyroid gland الغدة الدرقية
trachea الرغامى

**larynx and thyroid gland الحنجرة والغدة الدرقية**

(sulcus sinus transversi) التَّلَمُ الوَحْشِيُّ للجَيبِ الوَحْشِيِّ لِلعَظْمِ الصُّدْغِيِّ (تَلَمُ الجَيبِ المُسْتَعْرِض)

lateral groove for sigmoidal part of lateral sinus التَّلَمُ الوَحْشِيُّ للجُزْءِ السِّينِيِّ للجَيبِ الوَحْشِي

lateral head of gastrocnemius muscle الرَّأسُ الوَحْشِيُّ لعَضَلَةِ السَّاق

lateral head of triceps brachii muscle الرَّأسُ الوَحْشِيُّ للعَضَلَةِ الثُّلاثِيَّةِ الرُّؤوسِ العَضُدِيَّة

lateral head of triceps extensor cubiti muscle الرَّأسُ الوَحْشِيُّ للعَضَلَةِ الثُّلاثِيَّةِ الرُّؤوسِ الباسِطَةِ للمِرْفَق

lateral horn القَرْنُ الوَحْشِيّ

lateral horn of coccyx القَرْنُ الوَحْشِيُّ للعُصْعُص

lateral horn of hyoid bone القَرْنُ الوَحْشِيُّ للعَظْمِ اللّامِيّ

lateral horn of spinal cord القَرْنُ الوَحْشِيُّ للنُّخاع

lateral horn of uterus القَرْنُ الوَحْشِيُّ للرَّحِم

lateral incisor القاطِعَةُ الوَحْشِيَّة (الرَّباعِيَّة) [ج: الرَّباعِيَات]

lateral incisure of sternum (incisura clavicularis sterni) الثُّلْمَةُ الوَحْشِيَّةُ للقَصّ (الثُّلْمَةُ التَّرْقُوِيَّةُ لِلقَصّ)

lateral lacunae الجَوْبَاتُ الوَحْشِيَّة

lateral lamina of cartilage of auditory tube الصَّفِيحَةُ الوَحْشِيَّةُ لغُضْروفِ النَّفِير

lateral lamina of pterygoid process الصَّفِيحَةُ الوَحْشِيَّةُ للنَّاتِىءِ الجَناحِيّ

lateral lemniscus الفَتِيلُ الوَحْشِيّ

lateral ligament الرِّباطُ الوَحْشِيّ

lateral ligament of ankle joint (ligamentum laterale articulationis talocruralis) الرِّباطُ الوَحْشِيُّ للمَفْصِلِ الكاحِلِيِّ السَّاقِيّ

lateral ligament of malleus الرِّباطُ الوَحْشِيُّ المِطْرَقِيّ

lateral ligament of temporomandibular articulation الرِّباطُ الوَحْشِيُّ للمَفْصِلِ الصُّدْغِيِّ الفَكِّيّ

lateral lingual tubercles دَرَناتٌ لِسانِيَّةٌ وَحْشِيَّةٌ

lateral lip of linea aspera of femur الشَّفَةُ الوَحْشِيَّةُ للخَطِّ الخَشِنِ الفَخِذِيّ

لحافةِ الظُّنْبُوب

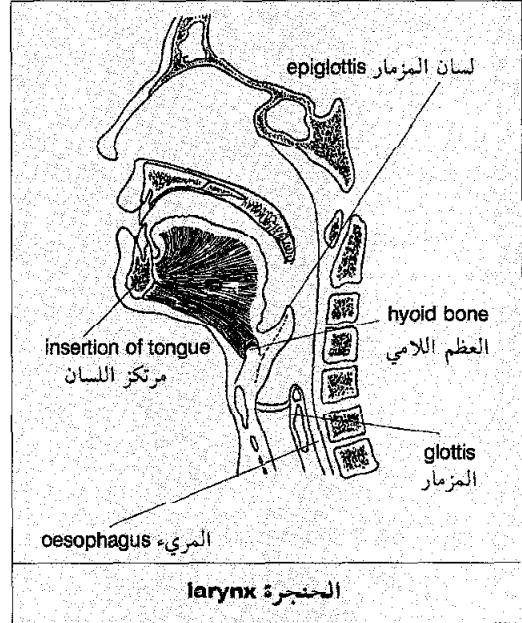

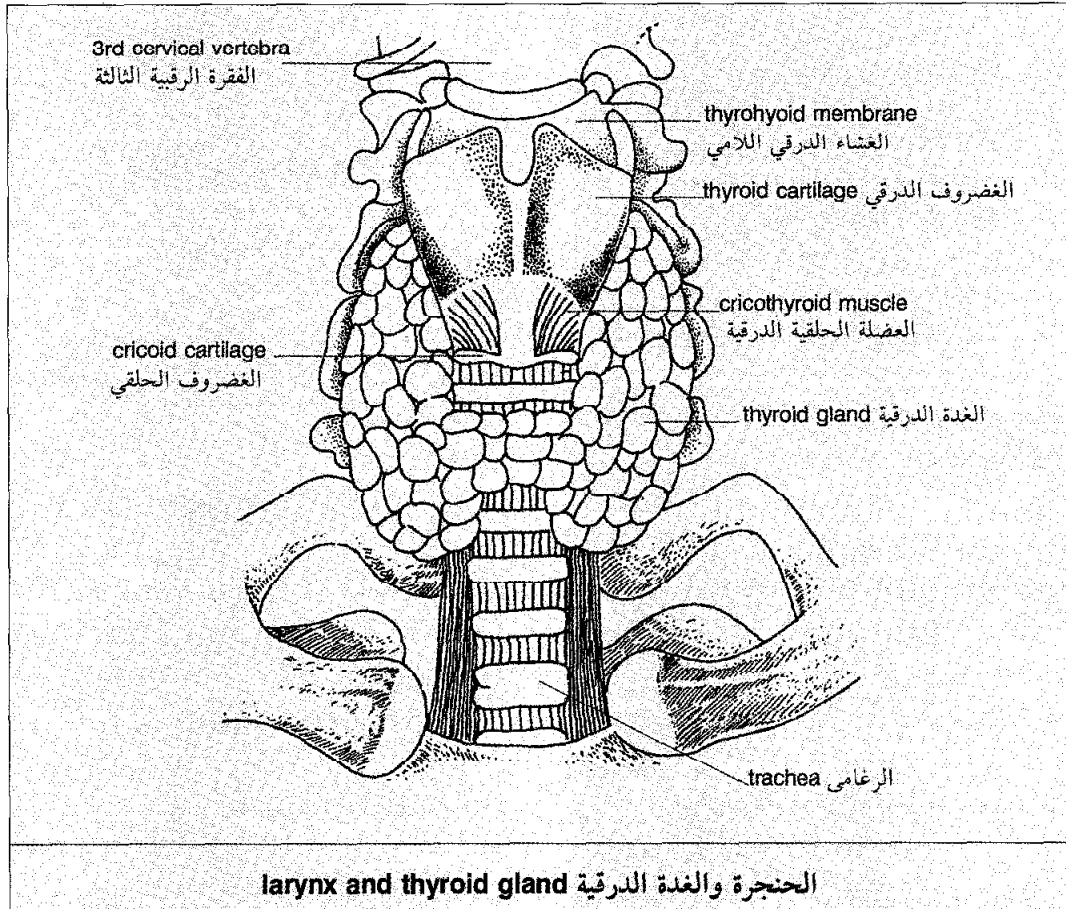

lateral angle of eye الزَّاوِيَةُ الوَحْشِيَّةُ للعَين (اللِّحاظ)

lateral angle of humerus الزَّاوِيَةُ الوَحْشِيَّةُ للعَضُد

lateral angle of scapula الزَّاوِيَةُ الوَحْشِيَّةُ للكَتِف

lateral bursa of gastrocnemius muscle الجِرابُ الوَحْشِيُّ لعَضَلَةِ السَّاق

lateral canthus اللِّحاظ؛ الزَّاوِيةُ الوَحْشِيةُ للعَيْن

lateral cartilage of nose الغُضْروفُ الوَحْشِيُّ للأَنْف

lateral cleft lip الشَّفَةُ المَشْقوقَةُ الجانب

lateral column العَمُودُ الوَحْشِيّ

lateral column of spinal cord العَمودُ الوَحْشِيُّ للنُّخاع

lateral commissure of eyelids صِوارُ الجَفْنَينِ الوَحْشِيُّ

lateral condyle اللُّقْمَةُ الوَحْشِيَّة

lateral condyle of femur (condylus lateralis femoris) لُقْمَةُ الفَخِذِ الوَحْشِيَّة

lateral condyle of humerus لُقْمَةُ العَضُدِ الوَحْشِيَّة

lateral condyle of tibia لُقْمَةُ الظُّنْبوبِ الوَحْشِيَّة

lateral cord الحَبْلُ الوَحْشِيُّ (في الضفيرة العضدية)

lateral crest العُرْفُ الوَحْشِيّ

lateral crest of fibula (margo posterior fibulae) العُرْفُ الوَحْشِيُّ للشَّظِيَّة (الحافةُ الخَلْفِيَّةُ لِلشَّظِيَّة)

lateral crus of greater alar cartilage السَّاقُ الوَحْشِيَّةُ للغُضْروفِ الجَناحِيِّ الكَبير

lateral crus of superficial inguinal ring السَّاقُ الوَحْشِيَّةُ للحَلَقَةِ الأُرْبِيَّةِ السَّطْحِيَّة

lateral enamel strand (lateral dental lamina) طاقُ المِيناءِ الوَحْشِيّ (الصَّفِيحَةُ السِّنِّيَّةُ الوَحْشِيَّة)

lateral epicondyle of femur لُقَيمَةُ الفَخِذِ الوَحْشِيَّة

lateral epicondyle of humerus لُقَيمَةُ العَضُدِ الوَحْشِيَّة

lateral fissure الشَّقُّ الوَحْشِيّ

lateral fissure of cerebrum الشَّقُّ الوَحْشِيُّ للمُخّ

lateral flexion ثَنْيٌ جانِبِيّ؛ ثَنْيٌ وَحْشِيّ

lateral fossa of cerebrum الحُفْرَةُ الوَحْشِيَّةُ للمُخّ

lateral funiculus of medullae oblongata الحَبْلَةُ الوَحْشِيَّةُ للبَصَلَة

lateral groove for lateral sinus of occipital bone

lateral malleolus الكَعْبُ الوَحْشِيّ
lateral malleolus of fibula الكَعْبُ الشَّظَوِيُّ الوَحْشِيّ
lateral margin of orbit الحافَةُ الوَحْشِيَّةُ للحَجاج
lateral mass of atlas الكُتْلَةُ الوَحْشِيَّةُ للفَهْقَة
lateral mass of sacrum (pars lateralis ossis sacri) الكُتْلَةُ الوَحْشِيَّةُ للعَجْز (الجُزْءُ الوَحْشِيُّ لِعَظْمِ العَجُز)
lateral mass of vertebrae (pediculus arcus vertebrae) الكُتْلَةُ الوَحْشِيَّةُ للفِقْرَة (عُنَيْقَةُ قَوسِ الفِقْرَة)
lateral meniscofemoral ligament (ligamentum meniscofemorale posterius) الرِّباطُ الهِلالَوِيُّ الفَخِذِيُّ الوَحْشِيُّ (الرِّباطُ الهِلاَلَوِيُّ الفَخِذِيُّ السُّفْلِيّ)
lateral meniscus الهِلالَةُ الوَحْشِيَّة
lateral meniscus of knee joint الهِلاَلَةُ الوَحْشِيَّةُ لِفُصِلِ الرُّكْبَة
lateral nasal cartilage الغُضْرُوْفُ الأَنْفِيُّ الوَحْشِيُّ
lateral nasal process النَّاتِئُ الأَنْفِيُّ الوَحْشِيُّ
lateral neck of vertebra (pediculus arcus vertebrae) العُنُقُ الوَحْشِيُّ للفِقْرَة (عُنَيْقَةُ قَوْسِ الفِقْرَة)
lateral nucleus النَّواةُ الوَحْشِيَّة
lateral occlusion إِطْباقٌ جانِبِيّ
lateral orbital tubercle الحُدَيْبَةُ الحَجاجِيَّةُ الوَحْشِيَّة
lateral palpebral tubercle الحُدَيْبَةُ الجَفْنِيَّةُ الوَحْشِيَّة
lateral part of occipital bone الجُزْءُ الوَحْشِيُّ للعَظْمِ القَذالِيّ
lateral plate الصَّفيحَةُ الوَحْشِيَّة
lateral plexus الضَّفيرَةُ الوَحْشِيَّة
lateral process of calcaneus (sustentaculum tali) النَّاتِئُ الوَحْشِيُّ للعَقِب (مِعْلاَقُ العَقِب)
lateral process of mammary gland (processus lateralis glandulae mammariae) النَّاتِئُ الوَحْشِيُّ للثَّدْي
lateral profile مَنْظَرٌ جانِبِيّ
lateral sacral crest العُرْفُ الوَحْشِيُّ للعَجْز
lateral sinus الجَيْبُ الوَحْشِيّ
lateral sulcus التَّلَمُ الوَحْشِيّ
lateral sulcus for sigmoidal part of lateral sinus التَّلَمُ الوَحْشِيُّ للجُزْءِ السِّينِيِّ للجَيبِ الوَحْشِيّ
lateral surface السَّطْحُ الوَحْشِيّ؛ سَطْحٌ جانِبِيّ
lateral ventricle البُطَينُ الوَحْشِيّ
lateral ventricle of cerebrum البُطَينُ المُخِّيُّ الجَانِبِيّ
lateral wall جِدارٌ جانِبِيّ
lateral wing of sacrum الجَناحُ الوَحْشِيُّ للعَجُز
lateral wing of sphenoid bone الجَناحُ الوَحْشِيُّ للعَظْمِ الوَتِدِيّ

**lateralis TA** **وَحْشِيّ** (في الأسماء التشريحية)
**lateralward** **نَحْوَ الجَانِب**
**latero-** سابقة بمعنى **الجَانِب**
**lateroabdominal** **بَطْنِيٌّ جانِبِيّ**
**laterodorsal** **ظَهْرِيٌّ جانِبِيّ**
**lateromarginal** متعلق **بالهَامِشِ الجانِبِيّ**
**Latham's circle** **دائِرَةُ لاَثام** (مساحة أصمية القلب عند الفحص بالقرع)
**latissimus dorsi muscle** **العَضَلَةُ الظَّهْرِيَّةُ العَرِيْضَة**
**latissimus TA** **عَرِيض**
**lattice** **شُبَيكَة**
**latus TA** [pl. latera] **الخاصِرَة** [ث: خاصِرَتان؛ ج: خَواصِر]
**Lauth's ligament** (ligamentum transversum atlantis) **رِباطُ لوت** (الرِّباطُ الفَهْقِيُّ المُسْتَعْرِض)
**laxator** **مُرْخٍ؛ مُرْخِيَة**
laxator tympani major (ligamentum mallei anterius TA) مُرْخِي الطَّبْلَةِ الكَبير (الرِّباطُ المِطْرَقِيُّ الأَمامِيّ)
laxator tympani minor (ligamentum mallei laterale TA) مُرْخِي الطَّبْلَةِ الصَّغير (الرِّباطُ المِطْرَقِيُّ الوَحْشِيّ)
**layer** **طَبَقَة**
layer of rods and cones طَبَقَةُ النَّبابيتِ والمَخاريط
**leaflet** **وُرَيقَة**
**leaflike** **وَرَقِيُّ الشَّكل**
**leash** **مَضْفُوْرَةٌ**
**Leber's plexus** **ضَفيرَةُ لِيبر** (بين الجسم الهدبي والصلبة في العين)
**leeway space** **حَيِّزُ التَّفاوُت** [أسنان]
**left** **أَيْسَر؛ يُسْرى**

left auricle of heart أُذَينَةُ الأُذَينِ الأيسَر
left flexure of colon الثَّنِيَّةُ القَوْلُونِيَّةُ اليُسْرَى
left heart القَلْبُ الأيسَر
left surface of heart السَّطْحُ الأيْسرُ للقَلْب
left ventricle of heart البُطَينُ القَلْبِيُّ الأيسَر

**lemnisci** [sing. lemniscus] **فَتَائِل** [ف: فَتيل]

**lemniscus TA** [pl. lemnisci] **فَتيل** [ج: فَتَائل]
lemniscus lateralis TA الفَتيلُ الوَحْشِيّ
lemniscus medialis TA الفَتيلُ الإِنْسِيّ
lemniscus sensitivus الفَتيلُ الحِسِّيّ
lemniscus spinalis TA الفَتيلُ النُّخاعِيّ
lemniscus trigeminalis TA الفَتيلُ الثُّلاثِيُّ التَّوائِم

**length** **طول**
length-breadth index مَنْسَبُ الطُّولِ إلى العَرْض
length-height index مَنْسَبُ الطُّولِ إلى الارْتِفاع

**Lennhoff's index** **مَنْسَبُ لينهوف**
length receptor مُسْتَقْبِلَةُ التَّطْويل

**lens** **عَدَسَة**
lens apparatus جِهازُ العَدَسَة (في العَين)
lens nucleus نَواةُ العَدَسَة (في العين)
lens pit وَهْدَةُ العَدَسَة
lens whorl دُوَّارَةُ العَدَسَة
lens zonule النُّطَيقَةُ العَدَسِيَّة

**lenticula** **النَّواةُ العَدَسِيَّة**

**lenticular** **عَدَسِيّ**
lenticular bone of hand (os pisiforme TA) العَظْمُ العَدَسِيُّ في اليَد (العَظْمُ الحِمِّصِيّ)
lenticular capsule مِحْفَظَةُ العَدَسَة
lenticular fasciculus الحُزْمَةُ العَدَسِيَّة
lenticular loop العُرْوَةُ العَدَسِيَّة
lenticular nucleus النَّواةُ العَدَسِيَّة
lenticular papillae الحُلَيماتُ العَدَسِيَّة
lenticular process of incus النَّاتِئُ العَدَسِيُّ للسَّنْدان

**lenticuli** [sing. lenticulus] **عُدَيسات** [ف: عُدَيْسَة]

**lenticulo-** سابقة بمعنى **عَدَسِيّ**

**lenticulo-optic** **عَدَسِيٌّ بَصَرِيّ**

**lenticulostriate** **عَدَسِيٌّ مُخَطَّطِيّ**
lenticulostriate artery الشِّرْيانُ العَدَسِيُّ المُخَطَّطِيّ

**lenticulothalamic** **عَدَسِيٌّ مِهادِيّ**
lenticulothalamic tract السَّبيلُ العَدَسِيُّ المِهادِيّ

**lenticulus** [pl. lenticuli] **عُدَيسَة** [ج: عُدَيْسات]

**lentiform** **عَدَسِيُّ الشَّكل**
lentiform bone العَظْمُ العَدَسِيُّ الشَّكْل
lentiform nodule (processus lenticularis-incudis) العُقَيْدَةُ العَدَسِيَّة (النَّاتِئُ العَدَسِيُّ السَّنْدانِيّ)
lentiform nucleus النَّواةُ العَدَسِيَّة

**Leonardo's band** (trabecula septomarginalis) **شَريطُ ليوناردو** (التَّرْبيقُ الحاجِزِيُّ الحافِيّ)

**leptomeningeal** متعلق **بالسَّحايا الرَّقيقَة**

**leptomeninges** [sing. leptomeninx] **السَّحايا الرَّقيقَة** [ف: سِحاءَة رقيقة]

**leptomeninx** [pl. leptomeninges] **سِحاءَةٌ رَقيقَة** [ج: سَحايا رقيقة]

**lesser** **أَصْغَر، صُغْرَى**
lesser circle of iris الدَّائِرَةُ القُزَحِيَّةِ الصُّغْرَى
lesser cornu القَرْنُ الصَّغير
lesser curvature الانْحِناءُ الصَّغير
lesser curvature of stomach ( curvatura gastrica minor TA) الانْحِناءُ الصَّغيرُ للمَعِدَة
lesser epiploon الثَّرْبُ الصَّغير
lesser horn of hyoid bone القَرْنُ الصَّغيرُ للعَظْمِ اللاَّمِيّ
lesser lip of pudendum الشُّفْرُ الصَّغِيْر
lesser omentum الثَّرْبُ الصَّغير
lesser ring of iris الحَلَقَةُ الصُّغْرَى للقُزَحِيَّة
lesser sac of peritoneal cavity (omental bursa) الكيسُ الصَّغيرُ لجَوفِ الصِّفاق (الجِرابُ الثَّرْبِيّ)
lesser trochanter المَدْوَرُ الصَّغير
lesser tubercle الحُدَيبَةُ الصَّغيرَة
lesser tubercle of calcaneus (processus lateralis tuberis calcanei) الحُدَيبَةُ الصُّغْرَى للعَقِبِيّ (النَّاتِئُ الوَحْشِيُّ لِحَدَبَةِ العَقِبِيّ)
lesser tuberosity of humerus (tuberculum minus

humeri) الأُحْدوبَةُ الصَّغيْرَةُ للعَضُدِيّ (الحُدَيبَةُ الصَّغِيْرَة لِلعَضُدِيّ)

lesser vertebral incisure (incisura vertebralis superior) الثُّلْمَةُ الفِقْرِيَّةُ الصَّغيرَة (الثُّلْمَةُ الفِقْرِيَّةُ العُلْوِيَّة)

lesser wing الجَناحُ الصَّغير

lesser wing of sphenoid bone الجَناحُ الصَّغِيْرُ للعَظْمِ الوَتِدِيّ

**Lesser's triangle** **مُثَلَّثُ ليسَر** (تحت اللسان)

**Lesshaft's space** **حَيِّزُ ليسهافت** (في الناحية القطنية)

**leucocytes** **كريات الدم البيضاء**

**leuko-** سابقة بمعنى **أَبْيَض؛ بَيْضاء**

**lev-** سابقة بمعنى **اليَسار**

**levator** **رافِع؛ الرَّافِعَة** (عضلة)

levator ani muscle العَضَلَةُ الرَّافِعَةُ للشَّرْج

levator muscle of angle of mouth العَضَلَةُ الرَّافِعَةُ لزَاوِيَةِ الفَم

levator muscle of prostate العَضَلَةُ الرَّافِعَةُ للبْرُوسْتاتَة

levator muscle of scapula العَضَلَةُ الرَّافِعَةُ للكَتِف

levator muscle of thyroid gland العَضَلَةُ الرَّافِعَةُ للغُدَّةِ الدَّرَقِيَّة

levator muscle of upper eyelid العَضَلَةُ الرَّافِعَةُ للجَفْنِ العُلْوِيّ

levator muscle of upper lip العَضَلَةُ الرَّافِعَةُ للشَّفَةِ العُلْوِيَّة

levator muscle of upper lip and ala of nose العَضَلَةُ الرَّافِعَةُ للشَّفَةِ العُلْوِيَّةِ ولجَناحِ الأَنْف

levator muscle of velum palatinum العَضَلَةُ الرَّافِعَةُ للحَفَّافِ (لعَضَلَةُ الرَّافِعَةُ لشِراعِ الحَنَك)

**levator TA** **رافِع؛ الرَّافِعَة** (عضلة)

**levatores** [sing. levator] **رافِعات** [ف: رافعة]

**levo-** سابقة بمعنى **اليَسار**

**lid** **جَفْن**

**Lieberkuhns ampulla** **أَمْبولَةُ لِيبِرْكُون**

**Liebermeister's grooves** **أَثْلامُ لِيبِرمايسْتِر** (في الكَبِد)

**lien** **طِحال**

lien accessorius TA (splen accessorius) طِحالٌ إضافِيّ

lien mobilis (floating spleen) طِحالٌ سائِب

lien succenturiatus (accessory spleen) طِحالٌ إضافِيّ

lien- سابقة بمعنى الطِّحَال

**lienal** **طِحالِيّ**

lienal plexus (plexus lienalis TA) الضَّفِيرَةُ الطِّحالِيَّة

lienal recess الرَّدْبُ الطِّحالِيّ

**lienculus** (lien accessorius) **طُحَيْل** (طِحالٌ إضافِيّ)

**lieno-** سابقة بمعنى **الطِّحَال**

**lienointestinal** (splenointestinal) **طِحالِيٌّ مِعَوِيّ**

**lienopancreatic** **طِحالِيٌّ بَنْكرياسِيّ**

**lienophrenic ligament** **الرِّباطُ الطِّحالِيُّ الحِجابِيّ**

**lienorenal ligament** **الرِّباطُ الطِّحالِيُّ الكُلْوِيّ**

**lienunculus** (accessory spleen) **طُحَيْل** (طِحالٌ إضافِيّ)

**Lieutaud's body** ( trigonum vesicae) **جِسْمُ ليوتو** (المُثَلَّثُ المَثانِيّ)



neutrophil granulocyte
عَدِلة مُحَبَّبَة



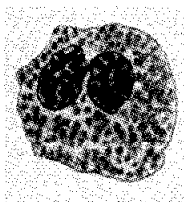

eosinophil granulocyte
يوزينيَّة مُحَبَّبَة



basophil granulocyte
قَعِدَة مُحَبَّبَة



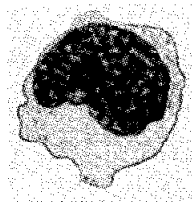

monocyte
وحيدَة



lymphocyte
لِمفاوِيَّة

**types of (blood) leucocytes أنواع كريات الدم البيضاء**

**Lieutaud's luette** (uvula vesicae) **لَهاةُ ليوتو** (لَهاةُ المَثانَة)
**Lieutaud's triangle** **مُثَلَّثُ ليوتو** (في المثانة)
**lig** (ligament) مختصر **رباط**
**ligament** **رباط** [ج: أَرْبِطَة]

accessory ligament رِباطٌ إِضافِيّ
accessory ligament of humerus (ligamentum coracohumerale) الرِّباطُ الإِضافِيُّ للعَضُد (الرِّباطُ الغُرابِيُّ العَضُدِي)
accessory ligaments of digits of hand الأَرْبِطَةُ الإِضافية لأَصابِعِ اليَدِ
accessory ligaments of metacarpophalangeal joints (ligamenta collateralia articulationum metacarpophalangealium) الأَرْبِطَةُ الإِضافِيَّةُ للمَفاصِلِ السَّنَعِيَّةِ السُّلامِيَّة (الأَرْبِطَةُ الجانِبِيَّةُ لِلْمفاصِلِ السَّنَعِيَّةِ السُّلامِيَّة)
acromioclavicular ligament الرِّباطُ الأَخْرَمِيُّ التَّرْقُوِيّ
acromiocoracoid ligament الرِّباطُ الأَخْرَمِيُّ الغُرابِيّ
adipose ligament of knee (of Cruveilhier) الرِّباطُ الشَّحْمِيُّ للرُّكْبَةِ لكرُوفييه (الثَّنِيَّةُ الزَّلِيلِيَّةُ تَحْتَ الرَّضَفَة)
alar ligaments الأَرْبِطَةُ الجَناحِيَّة
alar ligaments of knee (plicae alares) الأَرْبِطَةُ الجَناحِيَّةُ للرُّكْبَة (الثَّنِياتُ الجَناحِيَّة)
alveolodental ligament (periodontal ligament) الرِّباطُ السِّنْخِيُّ السِّنِّيّ (رِباطُ دَواعِمِ السِّنّ)
annular ligament رِباطٌ حَلَقِيّ
annular ligament of base of stapes (ligamentum annulare stapedis) الرِّباطُ الحَلَقِيُّ لقاعِدَةِ الرِّكاب (الرِّباطُ الحَلَقِيُّ الرِّكابِيّ)
annular ligament of femur (zona orbicularis articulationis coxae) الرِّباطُ الحَلَقِيُّ الفَخْذِيّ (المِنْطَقَةُ الدُّوَيْرِيَّةُ لِمَفْصِلِ الوَرِك)
annular ligament of finger (pars annularis vaginae fibrosae digitorum manus) الرِّباطُ الحَلَقِيُّ الإِصْبَعِيّ (الجُزْءُ الحَلَقِيُّ لِلأَغْمادِ اللِّيفِيَّةِ لأَصابِعِ اليَد)
annular ligament of radius الرِّباطُ الحَلَقِيُّ الكُعْبُرِيّ
annular ligament of stapes الرِّباطُ الحَلَقِيُّ الرِّكابِيّ
annular ligaments of digits of foot (pars annularis vaginae fibrosae digitorum pedis) الأَرْبِطَةُ الحَلَقِيَّةُ لأَصابِعِ القَدَم (الجُزْءُ الحَلَقِيُّ لِلأَغْمادِ اللِّيفِيَّةِ لأَصابِعِ القَدَم)
annular ligaments of digits of hand (pars annularis vaginae fibrosae digitorum manus) الأَرْبِطَةُ الحَلَقِيَّةُ لأَصابِعِ اليَدِ (الجُزْءُ الحَلَقِيُّ لِلأَغْمادِ اللِّيفِيَّةِ لأَصابِعِ اليَد)
annular ligaments of tendon sheaths of fingers (pars annularis vaginae fibrosae digitorum manus) الأَرْبِطَةُ الحَلَقِيَّةُ لأَغْمادِ أَوتارِ الأَصابِع (الجُزْءُ الحَلَقِيُّ لِلأَغْمادِ اللِّيفِيَّةِ لأَصابِعِ اليَد)
anococcygeal ligament الرِّباطُ الشَّرَجِيُّ العُصْعُصِيّ
anterior annular ligament of tarsus (retinaculum musculorum extensorum pedis inferius) الرِّباطُ الحَلَقِيُّ الكاحِلِيُّ الأَمامِيّ (القَيْدُ السُّفْلِيُّ لِلعَضَلَةِ الباسِطَةِ للقَدَم)
anterior cervical ligament (membrana tectoria) الرِّباطُ الرَّقَبِيُّ الأَمامِيّ (الغِشاءُ السَّقْفِيّ)
anterior costocentral ligament (ligamentum capitis costae radiatum) الرِّباطُ الأَمامِيُّ المَرْكَزِيُّ الضِّلْعِيّ (الرِّباطُ المُتَشَعِّعُ لِرَأْسِ الضِّلْع)
anterior costotransverse ligament الرِّباطُ الضِّلْعِيُّ المُسْتَعْرِضِيُّ الأَمامِيّ
anterior cruciate ligament of knee الرِّباطُ التَّصالُبِيُّ الأَمامِيُّ للرُّكْبَة
anterior fibrous ligament (ligamentum sternoclaviculare anterius) الرِّباطُ اللِّيفِيُّ الأَمامِيّ (الرِّباطُ القَصِّيُّ التَّرْقُوِيُّ الأَمامِيّ)
anterior iliosacral ligaments (ligamenta sacroiliaca anteriora) الأَرْبِطَةُ العَجُزِيَّةُ الحَرْقَفِيَّةُ الأَمامِيَّة (الأَرْبِطَةُ العَجُزِيَّةُ الحَرْقَفِيَّةُ الأَمامِيَّة)
anterior inguinal ligament (crus mediale annuli inguinalis superficialis) الرِّباطُ الأُرْبِيُّ الأَمامِيّ (السَّاقُ الإِنْسِيَّةُ لِلْحَلَقَةِ الأُرْبِيَّةِ السَّطْحِيَّة)
anterior intermetacarpal ligaments الأَرْبِطَةُ الأَمامِيَّةُ بينَ السِّنْعِيَّات
anterior ligament of ankle joint الرِّباطُ الأَمامِيُّ لِمَفْصِلِ الكاحِل

anterior ligament of colon (taenia omentalis) الرِّباطُ القَوْلُوْنِيُّ الأَماميّ (الشَّرِيطَةُ الثَّرْبِيَّة)
anterior ligament of head of fibula الرِّبَاطُ الأَمَامِيُّ لِرَأْسِ الشَّظِيَّة
anterior ligament of head of rib (ligamentum capitis costae radiatum) الرِّباطُ الأَماميُّ لِرَأْسِ الضِّلْع (الرِّباطُ المُشَعَّعُ لِرَأْسِ الضِّلْع)
anterior ligament of malleus رِباطُ المِطْرَقَةِ الأَماميّ
anterior ligament of neck of rib الرِّباطُ الأَماميُّ لِعُنُقِ الضِّلْع
anterior ligament of radiocarpal joint (ligamentum radiocarpeum palmare) الرِّباطُ الأَماميُّ لِلمَفْصِلِ الكُعْبُرِيُّ الرُّسْغي (الرِّباطُ الكُعْبُرِيُّ الرُّسْغِيُّ الرَّاحِيّ)
anterior longitudinal ligament الرِّباطُ الطُّولانِيُّ الأَماميّ
anterior meniscofemoral ligament الرِّباطُ الهِلالَوِيُّ الفَخِذِيُّ الأَماميّ
anterior metatarsal ligament (ligamentum metatarsale transversum profundum) الرِّباطُ المِشْطِيُّ الأَماميّ (الرِّباطُ المِشْطِيُّ المُسْتَعْرِضُ العَميق)
anterior petrosphenoid ligament (synchondrosis sphenopetrosa) الرِّباطُ الأَماميُّ الصَّخْرِيُّ الوَتَدِيّ (الالتِحامُ الغُضْروفِيُّ الصَّخْرِيُّ الوَتَدِيّ)
anterior pubic ligament of Cruveilhier (discus interpubicus) الرِّباطُ العانِيُّ الأَماميُّ لِكرُوفييه (القُرْصُ العانِيّ)
anterior radiocarpal ligament (ligamentum radiocarpale palmare) الرِّباطُ الكُعْبُرِيُّ الرُّسْغِيُّ الأَماميّ (الرِّباطُ الكُعْبُرِيُّ الرُّسْغِيُّ الرَّاحِيّ)
anterior sacroiliac ligaments الأَرْبِطَةُ العَجُزِيَّةُ الحَرْقَفِيَّةُ الأَماميَّة
anterior sacrosciatic ligament (ligamentum sacrospinale) الرِّباطُ العَجُزِيُّ الوَرِكِيّ الأَمَامِيُّ (الرِّباطُ العَجُزِيُّ الشَّوكِيّ)
anterior stellate ligament (ligamentum capitis costae radiatum) الرِّباطُ النَّجْمِيُّ الأَماميّ (الرِّباطُ المُتَشَعِّعُ لِرَأْسِ الضِّلْع)
anterior sternoclavicular ligament الرِّباطُ القَصِّيُّ التَّرْقُوِيُّ الأَمامِيّ
anterior superior ligament of neck of rib الرِّباطُ العُلْوِيُّ الأَمامِيُّ لِعُنُقِ الضِّلْع
anterior talocalcaneal ligament الرِّباطُ الكَاحِلِيُّ العَقِبِيُّ الأَمامِيّ
anterior talofibular ligament الرِّباطُ الكَاحِلِيُّ الشَّظَوِيُّ الأَمامِيّ
anterior talotibial ligament الرِّباطُ الكَاحِلِيُّ الظُّنْبُوبِيُّ الأَمامِيّ
anterior tarsal ligament (retinaculum musculorum extensorum pedis inferius) الرِّباطُ الكاحِلِيُّ الأَمامِيّ (قَيْدُ العَضَلَةِ الباسِطَةِ السُّفْلِيَّةِ لِلْقَدَم)
anterior tibiofibular ligament الرِّباطُ الظُّنْبُوبِيُّ الشَّظَوِيُّ الأَمامِيّ
anterior triangular ligament of pubis (ligamentum arcuatum pubis) الرِّباطُ الأَمامِيُّ المُثَلَّثِيُّ للعَانة (الرِّباطُ العانِيُّ المُقَوَّس)
anterior true ligament of bladder (1. ligamentum puboprostaticum 2. ligamentum pubovesicale) الرِّباطُ المَثانِيُّ الأَمامِيُّ الحَقيقِيّ (1. الرِّباطُ العانِيُّ البروسْتاتِيُّ 2. الرِّباطُ العانِيُّ المَثانِيّ)
anterior volar ligament of wrist (retinaculum flexorum manus) الرِّباطُ الرَّاحِيُّ الأَمامِيُّ للرُّسْغ (قَيْدُ مُثْنِيَةِ اليَد)
apical odontoid ligament, apical dental ligament (ligamentum apicis dentis axis) رِبَاطُ قِمَّةِ الفَائِق
appendiculo-ovarian ligament الرِّباطُ الزَّائِدِيُّ المَبيضِيّ
Arantius' ligament (ligamentum venosum) رِباطُ أرانتيوس (الرِّباطُ الوَرِيدِيّ)
arcuate ligament of knee الرِّباطُ المُقَوَّسُ للرُّكْبَة
arcuate ligaments (ligamenta flava) الأَرْبِطَةُ المُقَوَّسَةُ (الأَرْبِطَةُ الصَّفْراء)
arcuate popliteal ligament الرِّباطُ المَأْبِضِيُّ المُقَوَّس
Arnold's ligament (ligamentum incudis superius)

رباط أرنولد (الرِّباطُ السِّندانيُّ العُلويّ)

articular ligament of vertebrae (capsula articularis articulationum vertebrarum) الرِّباطُ المَفْصِلِيُّ الفِقْرِيّ (مِحْفَظَةُ المَفْصِلِ الفِقْرِيّ)

arytenoepiglottic ligament (plica aryepiglottica) الرِّباطُ الطِّرْجِهالِيُّ اللِّسَانْ-مِزْمَارِيّ (الثَّنْيَةُ الطِّرْجِهالِيَّةُ اللِّسَانْ مِزْمَارِيَّة)

atlantooccipital obturator ligament (membrana atlanto-occipitalis anterior) الرِّباطُ المُسِدُّ الفَهْقِيُّ القَذاليّ (الغِشاءُ الفَهْقِيُّ القَذاليُّ الأماميّ)

Barkow's ligament رِباطُ باركوف (المِحْفَظَتان الأماميَّةُ والخَلْفِيَّةُ لِمَفْصِلِ المِرْفَق)

basal pelviprostatic ligament (fascia prostatae) الرِّباطُ الحَوْضِيُّ البروسْتاتِيُّ القاعِدِيّ (لِفافَةُ البرُوسْتاتَة)

Bellini's ligament رِباطُ بَلِّيني (جُزْءُ المِحْفَظَةِ الوَرَكِيَّةِ المُدَوَّرَة)

Berard's ligament (pericardiovertebral ligament) رِباطُ بيرار (الرِّباطُ التَّأموريُّ الفِقْرِيّ)

Berry's ligament (ligamentum thyrohyoideum laterale) رِباطُ بيري (الرِّباطُ الدَّرقِيُّ اللاَّمِيُّ الوَحْشِيّ)

Bertin's ligament (ligamentum iliofemorale) رِباطُ بيرتن (الرِّباطُ الحَرْقَفِيُّ الفَخِذِيّ)

Bichat's ligament رِباطُ بيشا (الحُزْمَةُ السُّفليَّةُ لِلرِّباطِ العُجَزِيِّ الحَرْقَفِيِّ الخَلْفِيّ)

bifurcate ligament الرِّباطُ المُشَعَّب

Bigelow's ligament (ligamentum iliofemorale) رِباطُ بيغلو (الرِّباطُ الحَرْقَفِيُّ الفَخِذِيّ)

bigeminate ligaments of Arnold (ligamenta tarsometatarsea dorsalia) الأَرْبِطَةُ الثُّنائِيَّةُ التَّوائِمِ لأَرْنولد (الأَرْبِطَةُ الرُّصْغِيَّةُ المِشْطِيَّةُ الظَّهرانِيَّة)

Bourgery's ligament (ligamentum popliteum obliquum) رِباطُ بورجيري (الرِّباطُ المَأبِضِيُّ المائِل)

brachiocubital ligament (ligamentum collaterale ulnare) الرِّباطُ العَضُدِيُّ المِرْفَقِيّ (الرِّباطُ الجانِبِيُّ الزَّنْدِيّ)

brachioradial ligament (ligamentum collaterale radiale) الرِّباطُ العَضُدِيُّ الكُعْبُرِيّ (الرِّباطُ الجانِبِيُّ الكُعْبُرِيّ)

broad ligament رباطٌ عَريض

broad ligament of liver (ligamentum falciforme hepatis) الرِّباطُ العَريضُ للكَبِد (الرِّباطُ المِنْجَلِيُّ الكَبِدِيّ)

broad ligament of lung (ligamentum pulmonale) الرِّباطُ العَريضُ للرِّئَة (الرِّباطُ الرِّئَوِيّ)

broad ligament of uterus (ligamentum latum uteri) الرِّباطُ العَريضُ الرَّحِمِيّ

Brodie's ligament (transverse humeral ligament) رِباط برودي (الرِّباطُ العَضُدِيُّ المُسْتَعْرِض)

Burns' ligament (margo falciformis hiatus saphenus) رِباط بيرنز (الحافَةُ المَنْجِلِيَّةُ لِفُرْجَةِ الصَّافِن)

calcaneocuboid ligament الرِّباطُ العَقِبِيُّ النَّرْدِيّ

calcaneofibular ligament الرِّباطُ العَقِبِيُّ الشَّظَوِيّ

calcaneonavicular ligament الرِّباطُ العَقِبِيُّ الزَّوْرَقِيّ

calcaneotibial ligament الرِّباطُ العَقِبِيُّ الظُّنْبُوبِيّ

Campbel's ligament (suspensory ligament of axilla) رِباطُ كامبيل (الرِّباطُ المُعَلِّقُ لِلإبْط)

Camper's ligament (diaphragma urogenitale) رِباطُ كامبر (الحِجابُ البَوْلِيُّ التَّناسُلِيّ)

canthal ligaments أَرْبِطَةُ المُوق

capsular ligament (ligamenta capsularia) رِباطٌ مِحْفَظِيّ (مِحْفَظَةٌ مَفْصِلِيَّة)

Carcassonne's ligament (ligamentum puboprostaticum) رِباطُ كاركاسُون (الرِّباطُ العانِيُّ البرُوسْتاتِيّ)

cardinal ligament الرِّباطُ الرَّئِيسِيّ

carpal dorsal ligaments (ligamenta intercarpalia dorsalis) الأَرْبِطَةُ الظَّهْرانِيَّةُ للرُّسْغ (الأَرْبِطَةُ الظَّهْرَانِيَّةُ بَيْنَ عِظامِ الرُّسْغ)

carpometacarpal ligaments anterior (ligamentae carpometacarpaliae palmariae) الأَرْبِطَةُ الرُّسْغِيَّةُ السَّنَعِيَّةُ الأمامِيَّة (الأَرْبِطَةُ الرُّسْغِيَّةُ السَّنَعِيَّةُ الرَّاحِيَّة)

Casser's ligament, casserian ligament (ligamentum mallei laterale) رِباطُ كاسَر (رِباطُ المِطْرَقَةِ الوَحْشِيّ)

caudal ligament of common integument

(retinaculum caudale) الرِّباطُ الذَّنَبِيُّ الجِلْدِيّ (القَيْدُ الذَّنَبِيّ)

central ligament رِباطٌ مَرْكَزِيّ

cervical ligament of sinus tarsi الرِّباطُ العُنُقِيُّ للجَيب الكاحِلِيّ

cervicobasilar ligament (*membrana tectoria*) الرِّباطُ العُنُقِيُّ القاعِدِيّ (الغِشاءُ السَّقفِيّ)

check ligaments of axis (ligamenta alaria) أَرْبِطَةُ فَحْصِ المِحْوَر (الأَرْبِطَةُ الجَناحِيَّة)

chondroxiphoid ligament الرِّبَاطُ الضِّلْعِيُّ الرَّهَابِيُّ

Clado's ligament (ligamentum costoxiphoidea) رِباطُ كلادو (الرِّباطُ الضِّلْعِيُّ الرَّهَابِيّ)

Cloquet's ligament (vestigium processus vaginalis) رِباطُ كلوكيه (أثارَةُ النَّاتِىءِ الغِمْدِيّ)

collateral ligaments of interphalangeal articulations of foot الأَرْبِطَةُ الجانِبِيَّةُ لِمَفاصِلِ سُلامَيَاتِ أَصابِعِ القَدَم

collateral ligaments of interphalangeal articulations of hand الأَرْبِطَةُ الجانِبِيَّةُ لِمَفاصِلِ سُلامَيَات أَصَابِعِ اليَدِ

collateral ligaments of joints of fingers الأَرْبِطَةُ الجانِبِيَّةُ لِمَفاصِلِ أَصَابِعِ اليَدِ

collateral ligaments of joints of toes الأَرْبِطَةُ الجانِبِيَّةُ لِمَفاصِلِ أَصابِعِ القَدَمِ

collateral ligaments of metacarpophalangeal articulations الأَرْبِطَةُ الجانِبِيَّةُ لِلمَفاصِلِ السِّنْعِيَّةِ السُّلامِيَّة

collateral ligaments of metatarsophalangeal articulations الأَرْبِطَةُ الجانِبِيَّةُ للمفاصِلِ المِشْطِيَّةِ السُّلامِيَّة

Colles' ligament (ligamentum inguinale reflexum) رِباطُ كولِّس (الرِّباطُ الأُرْبِيُّ المُنْعَكِس)

common ligament of knee (of Weber) رِباطُ ويبر الأَصْلِيُّ للرُّكْبَة (الرِّباطُ المُسْتِعْرِضُ الرُّكَبِيّ)

conoid ligament الرِّباطُ شِبْهُ المَخْرُوطِيّ

conus ligament (tendo infundibuli) الرِّبَاطُ المَخْرُوْطِيُّ (وَتَرُ القِمْع)

Cooper's ligament (ligamentum pectineale) رِباطُ كوبَر (الرِّباطُ العانِيّ)

Cooper's suspensory ligaments (ligamentum suspensoria mammae) أَرْبِطَةُ كوبر المُعَلِّقة (الأَرْبِطَةُ المُعَلِّقَةُ لِلثَدْي)

coracoacromial ligament الرِّباطُ الغُرابِيُّ الأَخْرَمِيّ

coracocapsular ligaments (ligamenta cinguli extremitatis superioris) الأَرْبِطةُ الغُرابِيَّةُ المِحْفَظِيَّة (أَرْبِطَةُ حِزامِ الطَّرَفِ العُلْوِيّ)

coracoclavicular ligament الرِّباطُ الغُرابِيُّ التَّرْقُوِيّ

coracohumeral ligament الرِّباطُ الغُرابِيُّ العَضُدِيّ

coracoid ligament of scapula (ligamentum transversum scapulae superius) الرِّباطُ الغُرابِيُّ للكَتِف (الرِّباطُ المُسْتَعْرِضُ الكَتِفِيُّ العُلْوِيّ)

cordiform ligament of diaphragm (centrum tendineum) الرِّباط القَلْبِيُّ الشَّكْل للحِجاب (المَرْكَزُ الوَتَرِيّ)

coronary ligament of liver الرِّباطُ الإِكْلِيلِيُّ للكَبِد

coronary ligament of radius (ligamentum annulare radii) الرِّباطُ الإِكْليلِيُّ للكُعْبُرَة (الرِّباطُ الحَلَقِيُّ للكُعْبُرَة)

costoclavicular ligament الرِّباطُ الضِّلْعِيُّ التَّرْقُوِيّ

costocolic ligament (ligamentum phrenicocolicum) الرِّباطُ الضِّلْعِيُّ القَوْلُونِيّ (الرِّباطُ الحِجابِيُّ القَوْلُونِيّ)

costocoracoid ligament (ligamentum transversum scapulae superius) الرِّباطُ الضِّلعِيُّ الغُرابِيّ (الرِّباطُ المُسْتَعرِضُ الكَتِفِيُّ العُلْوِيّ)

costopericardiac ligament الرِّباطُ الضِّلْعِيُّ التَّأْمُورِيّ

costotransverse ligament الرِّباطُ الضِّلْعِيُّ المُسْتَعْرِضِيّ

costovertebral interosseous ligament of Cruveilhier الرِّباطُ الضِّلْعِيُّ الفِقْرِيُّ بَيْنَ العِظامِ لِكرُوفييه

costovertebral ligament (ligamentum capitis costae radiatum) الرِّبَاطُ الضِّلْعِيُّ الفِقرِيّ (الرِّباطُ المُتَشَعِّعُ لِرَأسِ الضِّلْع)

costoxiphoid ligaments الأَرْبِطَةُ الضِّلْعِيَّةُ الرَّهابِيَّة

cotyloid ligament (labrum acetabulare) رِباطُ الحُقّ (شَفا الحُقّ)

Cowper's ligament (fascia pectinea) رِباطُ كوبر (اللِّفافَةُ العانِيَّة)

cricopharyngeal ligament الرِّباطُ الحِلْقِيُّ البُلْعومِيّ

cricosantorinian ligament الرِّباطُ الحِلْقِيُّ السَّانْتورينِيّ

cricothyroarytenoid ligament (conus elasticus laryngis) الرِّباطُ الحِلْقِيُّ الطِّرْجِهالِيّ (مَخْرُوطُ الحَنْجَرَةِ المَرِن)

cricothyroid ligament الرِّباطُ الحِلْقِيُّ الدَّرَقِيّ

cricotracheal ligament الرِّباطُ الحِلْقِيُّ الرُّغامِيّ

crucial ligament of foot (retinaculum musculorum extensorum pedis inferius) الرِّباطُ المُتَصالِبُ للقَدَم (قَيْدُ العَضَلاتِ الباسِطَة السُّفلِيَّةُ للقَدم)

crucial ligaments of fingers (pars cruciformis vaginae fibrosae digitorum manus) الأَرْبِطَةُ المُتَصالِبَةُ للأَصابع (الجَزْءُ المُتَصالِبُ الشَّكْلِ للأَغْمادِ اللِّيفِيَّةِ لأَصابعِ اليَد)

cruciate ligament of atlas الرِّباطُ المُتَصالِبُ للفَهْقَة

cruciate ligament of leg (retinaculum musculorum extensorum pedis inferius) الرِّباطُ المُتَصالِبُ للسَّاق (القَيْدُ السُّفْلِيُّ للعَضَلاتِ الباسطةِ للقَدَم)

cruciate ligaments of fingers (pars cruciformis vaginae fibrosae digitorum manus) الأَرْبِطَةُ المُتَصالِبَةُ للأَصابع (الجُزْءُ المُتَصالِبُ الشَّكْلِ للأَغْمادِ اللِّيفيَّةِ لأَصابعِ اليَد)

cruciate ligaments of knee الأَرْبِطَةُ المُتَصالِبَةُ للرُّكْبَة

cruciate ligaments of toes (pars cruciformis vaginae fibrosae digitorum pedis) الأَرْبِطَةُ المُتَصالِبَةُ لأَصابعِ القَدَم (الجُزْءُ المُتَصالِبُ الشَّكْلِ للأَغْمادِ اللِّيفِيَّةِ لأَصابعِ القَدَم)

cruciform ligament of atlas الرِّباطُ المُتَصالِبُ للفَهْقَةِ

crural ligament (ligamentum inguinale) الرِّباطُ الأُرْبِيّ

Cruveilhier's ligaments (ligamenta palmaria) أَرْبِطَةُ كروفييه (الأَرْبِطَةُ الرَّاحِيَّة)

cubitoradial ligament (chorda oblique membranae interosseae antibrachii) الرِّباطُ المِرْفَقِيُّ الكُعْبُرِيّ (الحَبْلُ المائِلُ لِلْغِشاءِ بَيْنَ عَظْمَي السَّاعِد)

cubitoulnar ligament (ligamentum collaterale ulnare) الرِّباطُ المِرْفَقِيُّ الزَّنْدِيّ (الرِّباطُ الجانِبِيُّ الزَّنْدِيّ)

cubonavicular ligament (ligamentum cuboideonaviculare plantare) الرِّباطُ النَّرْدِيُّ الزَّوْرَقِيُّ الأَخْمَصِيّ

cutaneophalangeal ligaments الأَرْبِطَةُ الجِلْدِيَّةُ السُّلامِيَّة

cysticoduodenal ligament الرِّباطُ المَرارِيُّ الإثناعَشَرِيّ

deep atlantooccipital ligament الرِّباطُ الفَهْقِيُّ القَذالِيُّ العَميق

deep bifurcate ligaments (ligamenta metatarsea plantaria) الأَرْبِطةُ المُشَعَّبَةُ العَميقَة (الأَرْبِطَةُ المِشْطِيَّةُ الأَخْمَصِيَّة)

deep bifurcate ligaments of Arnold (ligamenta tarsometatarsea plantaria) الأَرْبِطَةُ المُشَعَّبَةُ العَميقَةُ لأَرْنولد (الأَرْبِطَةُ الرُّصْغِيَّةُ المِشْطِيَّةُ الأَخْمَصِيَّة)

deep common ligament of wrist joint (ligamentum collaterale carpi radiale) الرِّباطُ الأَصْلِيُّ العَميقُ لمَفْصِلِ الرُّسْغ (الرِّباطُ الجانِبِيُّ الرُّسْغِيُّ الكُعْبُرِيّ)

deep dorsal sacrococcygeal ligament الرِّباطُ العَجُزِيُّ العُصْعُصِيُّ الظَّهْرانِيُّ العَميق

deep ligaments of tarsus أَرْبِطَةُ الرُّصْغِ العَميقَة

deep transverse metatarsal ligament الرِّباطُ المِشْطِيُّ المُسْتَعْرِضُ العَميق

deep transverse palmar ligament (ligamentum metacarpeum transversum profundum) الرِّباطُ الرَّاحِيُّ المُسْتَعْرِضُ العَميق (الرِّباطُ السِّنْعِيُّ المُسْتَعْرِضُ العَميق)

deep transverse volar ligaments of carpus الأَرْبِطَةُ الرَّاحِيَّةُ المُسْتَعْرِضَةُ العَميقَةُ للرُّسْغ

deltoid ligament of ankle (ligamentum mediale articulationis talocruralis) الرِّباطُ الدَّالِيُّ للكَاحِل (الرِّباطُ الإِنْسِيُّ لِلمَفْصِلِ الكاحِلِيِّ للسَّاق)

deltoid ligament of elbow (ligamentum collaterale ulnare) الرِّباطُ الدَّالِيُّ للمِرْفَق (الرِّباطُ الوَحْشِيُّ للزَّنْد)
dentate ligament of spinal cord الرِّباطُ المُسَنَّنُ للنُّخاع
denticulate ligament الرِّباطُ المُسَنَّن
Denuce's ligament رِباطُ دينوسيه
diaphragmatic ligament الرِّباطُ الحِجابِيّ
distal intermetacarpal ligaments (ligamenta metacarpalia transversa profundi) الأَرْبِطَةُ القاصِيَةُ بَينَ السِّنْعِيَّات (الأَرْبِطَةُ السِّنْعِيَّةُ المُسْتَعْرِضَةُ العَميقَة)
distal plantar intermetatarsal ligaments (ligamenta metatarsalia transversa profunda) الأَرْبِطَةُ بَيْنَ المِشْطِيَّةِ القاصِيَةِ الأَخْمَصِيَّة (الأَرْبِطَةُ المِشطِيَّةُ المُسْتَعْرِضَةُ العَميقَة)
dorsal calcaneonavicular ligament الرِّباطُ العَقِبِيُّ الزَّوْرَقِيُّ الظَّهْرانِيّ
dorsal carpal ligament الرِّباطُ الظَّهْرانِيُّ الرُّسْغِيّ
dorsal carpometacarpal ligaments الأَرْبِطَةُ الرُّسْغِيَّةُ السِّنْعِيَّةُ الظَّهْرانِيَّة
dorsal common annular ligament (retinaculum extensorum manus) الرِّباطُ الحَلَقِيُّ الظَّهرانِيُّ الأَصْلِي (قَيْدُ باسِطاتِ اليَد)
dorsal cuboideonavicular ligament الرِّباطُ النَّرْدِيُّ الزَّوْرَقِيُّ الظَّهْرانِيّ
dorsal cuneocuboid ligament الرِّباطُ الإِسْفينِيُّ النَّرْدِيُّ الظَّهْرانِيّ
dorsal cuneonavicular ligaments الأَرْبِطَةُ الإِسْفينِيَّةُ الزَّوْرَقِيَّةُ الظَّهْرانِيَّة
dorsal intercarpal ligaments الأَرْبِطَةُ الظَّهْرانِيَّةُ بَينَ الرُّسْغِيَّات
dorsal intercuneiform ligaments الأَرْبِطَةُ الظَّهْرانِيَّةُ بَينَ الإِسْفينِيَّة
dorsal intermetacarpal ligaments الأَرْبِطَةُ الظَّهرانِيَّةُ بَينَ السِّنْعِيَّات
dorsal intertarsal ligaments الأَرْبِطَةُ الكاحِلِيَّةُ الظَّهْرانِيَّة
dorsal ligament of radiocarpal joint (ligamentum radiocarpale dorsale) الرِّباطُ الكُعْبُرِيُّ الرُّسْغِيُّ الظَّهْرانِيّ
dorsal ligaments of bases of metacarpal bones (ligamentum metacarpalia dorsalia) الأَرْبِطَةُ الظَّهْرانِيَّةُ لِقَوَاعِدِ الأَسْناع (الأَرْبِطَةُ السِّنْعِيَّةُ الظَّهرانِيَّة)
dorsal ligaments of bases of metatarsal bones (ligamenta metatarsalia dorsalia) الأَرْبِطَةُ الظَّهْرانِيَّةُ لِقَوَاعِدِ الأَمْشاط (الأَرْبِطَةُ المِشْطِيَّةُ الظَّهرانِيَّة)
dorsal ligaments of tarsus الأَرْبِطَةُ الظَّهْرَانِيَّةُ للكاحِل
dorsal ligaments of wrist (retinaculum extensorum manus) أَرْبِطَةُ ظَهْرِ المِعْصَم (قَيْدُ باسِطاتِ اليَد)
dorsal metacarpal ligaments الأَرْبِطَةُ السِّنْعِيَّةُ الظَّهْرانِيَّة
dorsal metatarsal ligaments الأَرْبِطَةُ المِشْطِيَّةُ الظَّهْرانِيَّة
dorsal posterior annular ligament of wrist (retinaculum extensorum manus) الرِّباطُ الحَلَقِيُّ الظَّهْرِيُّ الخَلْفِيُّ للمِعْصَم (قَيْدُ باسِطاتِ اليَد)
dorsal radiocarpal ligament (ligamentum radiocarpale dorsale) الرِّباطُ الكُعْبُرِيُّ الرُّسْغِيُّ الظَّهْرانِيّ
dorsal sacroiliac ligaments (ligamenta sacroiliaca posteriora) الأَرْبِطةُ العَجُزِيَّةُ الحَرْقَفِيَّةُ الظَّهْرانِيَّة (الأَرْبِطَةُ العَجُزِيَّةُ الحَرْقَفِيَّةُ الخَلْفِيَّة)
dorsal tarsometatarsal ligaments الأَرْبِطَةُ الكاحِلِيَّةُ المِشْطِيَّةُ الظَّهْرانِيَّة
dorsal transverse intermetacarpal ligaments الأَرْبِطَةُ بَينَ السِّنْعِيَّةِ المَسْتَعْرِضَةُ الظَّهْرانِيَّة
dorsal transverse intermetatarsal ligamens الأَرْبِطَةُ بَينَ المِشْطِيَّةِ المَسْتَعْرِضَةُ الظَّهْرانِيَّة
dorsal transverse ligaments of wrist (ligamenta intercarpalia dorsalia) الأَرْبِطَةُ المُسْتَعْرِضَةُ الرُّسْغِيَّةُ الظَّهْرانِيَّة (الأَرْبِطَةُ الظَّهرانِيَّةُ بَينَ عِظامِ الرُّسْغ)
Douglas's ligament (plica rectouterina) رِباطُ دوغلاس (الثَّنِيَّةُ المُسْتَقيمِيَّةُ الرَّحِمِيَّة)

duodenohepatic ligament الرِّباطُ الاثناعَشَرِيُّ الكَبِدِيّ

duodenorenal ligament الرِّباطُ الاثناعَشَرِيُّ الكُلَوِيّ

epihyal ligament (ligamentum stylohyoideum) الرِّباطُ فوقَ اللاَّمِيّ (الرِّباطُ الإِبَرِيُّ اللامِيّ)

external annular ligament of ankle (retinaculum musculorum peroneorum superius) الرِّباطُ الحَلَقِيُّ الظاهِرُ للكاحِل (القَيْدُ العُلْوِيُّ لِلعَضَلَةِ الشَّظَوِيَّة)

external annular ligament of malleolus (retinaculum musculorum extensorum pedis inferius) الرِّباطُ الحَلَقِيُّ الظاهِرُ الكَعْبِيّ (القَيْدُ السُّفْلِيُّ لِلعَضَلَةِ الباسِطةِ للقَدَم)

external arcuate ligament of diaphragm (ligamentum arcuatum laterale) الرِّباطُ المُقَوَّسُ الظَّاهِرُ للحِجاب (الرِّباطُ المُقَوَّسُ الوَحْشِيّ)

external capsular clavicular ligament (ligamentum acromioclaviculare) الرِّباطُ المِحْفَظِيُّ الظَّاهِرُ للتَّرْقُوَة (الرِّباطُ الأَخْرَمِيُّ التَّرْقُوِيّ)

external coracoclavicular ligament (ligamentum trapezoideum) الرِّباطُ الغُرابِيُّ التَّرْقُوِيُّ الظَّاهِر (الرِّباطُ شِبْهُ المُنْحَرِف)

external inguinal ligament (ligamentum inguinale) الرِّباطُ الأُرْبِيُّ الظَّاهِر (الرِّباطُ الأُرْبِيّ)

external intercostal ligaments الأَرْبِطَةُ الوَرْبِيَّةُ الظَّاهِرَة

external intermuscular ligament of arm (septum intermusculare brachii laterale) الرِّباطُ الظَّاهِرُ بينَ عَضَلاتِ العَضُد (الحاجِزُ الوَحْشِيُّ بَيْنَ عَضَلاتِ العَضُد)

external intermuscular ligament of thigh (septum intermuscular femoris laterale) الرِّباطُ الظَّاهِرُ بينَ عَضَلاتِ الفَخِذ (الحاجِزُ الوَحْشِيُّ بَيْنَ عَضَلاتِ الفَخِذ)

external lacinate ligament (retinaculum musculorum peroneorum superius) الرِّباطُ المُشَرْشَرُ الظَّاهِر (قَيْدُ العَضَلَةِ الشَّظَوِيَّةِ العُلْيا)

external lateral ligament of temporomandibular joint (ligamentum laterale articulationis temporomandibularis) الرِّباطُ الوَحْشِيُّ الظَّاهِرُ للمَفْصِلِ الصُّدْغِيِّ الفَكِّيّ

external lateral ligament of wrist joint (ligamentum collaterale carpi radiale) الرِّباطُ الوَحْشِيُّ الظَّاهِرُ لمَفْصِلِ الرُّسْغ (الرِّباطُ الجانِبِيُّ الرُّسْغِيُّ الكُعْبُرِيّ)

external ligament of mandibular articulation (ligamentum laterale articulationis temporomandibularis) الرِّباطُ الظَّاهِرُ للمَفْصِلِ الفَكِّيّ (الرِّباطُ الوَحْشِيُّ للمَفْصِلِ الصُّدْغِيِّ الفَكِّيّ)

external ligament of neck of rib (ligamentum costotransversarium posterius) الرِّباطُ الظَّاهِرُ لعُنُقِ الضِّلْع (الرِّباطُ الضِّلْعِيُّ المُسْتَعْرِضِيُّ الخَلْفِيّ)

external popliteal ligament (retinaculum ligamenti arcuati) الرِّباطُ المَأْبِضِيُّ الظَّاهِر (قَيْدُ الرِّباطِ المُقَوَّس)

external sphenoidal ligament (ligamentum intercunciformia plantaria) الرِّباطُ الإِسْفِينِيُّ الظَّاهِر (الرِّباطُ الأَخْمَصِيُّ بَيْنَ العِظامِ الإِسْفِينِيَّة)

external superior ligament of neck of rib الرِّباطُ العُلْوِيُّ الظَّاهِرُ لعُنُقِ الضِّلْع

fabellofibular ligament الرِّباطُ الفُوَيْلِيُّ الشَّظَوِيّ

falciform ligament (processus falciformis ligamenti sacrotuberosi) الرِّباطُ المِنْجَلِيّ (النَّاتِئُ المِنْجَلِيُّ لِلرِّباطِ العَجُزِيِّ الحَدَبِيّ)

falciform ligament of liver الرِّباطُ المَنْجِلِيُّ الكَبِدِيّ

fallopian ligament (ligamentum inguinale) رِباطُ فالوب (الرِّباطُ الأُرْبِيّ)

false ligament رِباطٌ كاذِب

Ferrein's ligament رِباطُ فيرّان (القسم السميك الخارجي من محفظة المفصل الصدغي الفكي)

fibular collateral ligament الرِّباطُ الجانِبِيُّ الشَّظَوِيّ

fibular intermuscular ligaments (septum intermusculare cruris anterius) الأَرْبِطَةُ الشَّظَوِيَّةُ بينَ العَضَلات (الحاجِزُ بَيْنَ عَضَلاتِ السَّاق)

flaval ligament الرِّباطُ الأَصْفَر

Flood's ligament (superior glenohumeral ligament) رِباطُ فلود (الرِّباطُ الحُقِّيُّ العَضُدِيّ)

fundiform ligament of penis الرِّباطُ المِقْلاعِيُّ للقَضِيب

gastrocolic ligament الرِّباطُ المَعِدِيُّ القَوْلُونِيّ
gastrohepatic ligament الرِّباطُ المَعِدِيُّ الكَبِدِيّ
gastrolienal ligament الرِّباطُ المَعِدِيُّ الطِّحالِيّ
gastropancreatic ligaments of Huschke (plica gastropancreatica) الأَرْبِطَةُ المَعِدِيَّةُ البنكرياسِيَّةُ لهُوشكه (الثَّنِياتُ المَعِدِيَّةُ البَنْكرياسِيَّة)
gastrophrenic ligament الرِّباطُ المَعِدِيُّ الحِجابِيّ
gastrosplenic ligament الرِّباطُ المَعِدِيُّ الطِّحالِيّ
genitoinguinal ligament الرِّباطُ التَّناسُلِيُّ الأُرْبِيّ
Gerdy's ligament (suspensory ligament of axilla) رِباطُ جيردي (الرِّباطُ المُعَلِّقُ لِلإِبْط)
Gimbernat's ligament (ligamentum lacunare) رِباطُ خيمبيرنات (الرِّباطُ الجَوْبِيّ)
glenoid ligament of humerus, glenohumeral ligament الرِّباطُ الحُقَّانِيُّ العَضُدِيّ
glenoid ligament of Macalister (labrum glenoidale) الرِّباطُ الحُقَّانِيُّ لمَاكاليستر (شَفا الحُقَّانِيّ)
glenoid ligament of mandibular fossa الرِّباطُ الحُقَّانِيُّ للحُفْرَةِ الفَكِّيَّة
glenoid ligaments of Cruveilhier (ligamenta plantaria articulationum metatarsophalangealium) الأَرْبِطَةُ الحُقَّانِيَّةُ لكرُوفيِيه (الأَرْبِطَةُ الأَخْمَصِيَّةُ لِلْمَفاصِلِ المِشْطِيَّةِ السُّلامِيَّةِ لأَصَابِعِ القَدَم)
great posterior pelvic ligament (ligamentum sacrotuberale) الرِّباطُ الحَوْضِيُّ الخَلْفِيُّ الكَبِير (الرِّباطُ العَجُزِيُّ الحَدَبِيّ)
great sacrosciatic ligament (ligamentum sacrotuberale) الرِّباطُ العَجُزِيُّ الوَرِكِيُّ الكبير (الرِّباطُ العَجُزِيُّ الحَدَبِيّ)
Gunz's ligament رِباطُ غونتز (جُزْءٌ من الغِشاءِ المُسِدّ)
hamatometacarpal ligament الرِّباطُ الكُلابِيُّ السِّنْعِيّ
Helmholtz's ligament رِباطُ هيلمهولتز (رباط يربط المطرقة بغشاء الطبل)
Henle's ligament (falx inguinalis) رِبَاطُ هنلي (مِنْجَلُ الأُرْبِيَّة)
Hensing's ligament رِباطُ هنسينغ (طية مصلية من القولون النازل تمتد الى جدار البطن)
hepatic ligaments أَرْبِطَةُ الكَبِد
hepatocolic ligament الرِّباطُ الكَبِدِيُّ القَوْلُونِيّ
hepatocystocolic ligament الرِّباطُ الكَبِدِيُّ المَرارِيُّ القَوْلُونِيّ
hepatoduodenal ligament الرِّباطُ الكَبِدِيُّ الاِثناعَشَرِيّ
hepatogastric ligament الرِّباطُ الكَبِدِيُّ المَعِدِيّ
hepatogastroduodenal ligament (omentum minus) الرِّباطُ الكَبِدِيُّ المَعِدِيُّ الاِثْناعَشَرِيّ (الثَّرْبُ الصَّغير)
hepatorenal ligament الرِّباطُ الكَبِدِيُّ الكُلْوِيّ
hepatoumbilical ligament (ligamentum teres hepatis) الرِّباطُ الكَبِدِيُّ السُّرِّيّ (الرِّباطُ المُدَوَّرُ الكَبِدِيّ)
Hesselbach's ligament (ligamentum interfoveolare) رِباطُ هسلباخ (الرِّباطُ بَيْنَ النُّقَيْرات)
Hey's ligament (margo falciformis hiatus saphenus) رِباطُ هاي (الحافَةُ المِنْجَلِيَّةُ لِفُرْجَةِ الصَّافِن)
Hueck's ligament (reticulum trabeculare anguli irido cornealis) رِباطُ هوك (الشَّبَكِيَّةُ التَّرْبيقِيَّةُ لِلزَّاوِيَةِ القُزَحِيَّةِ القَرْنِيَّة)
Humphry's ligament (ligamentum meniscofemorale anterius) رِباطُ همفري (رباطُ الهِلالَةِ الفَخِذِيَّةِ الأَمامِيَّة)
Hunter's ligament (ligamentum teres uteri) رِباطُ هنتَر (الرِّباطُ المُدَوَّرُ الرَّحِمِيّ)
Huschke's ligaments (plicae gastropancreaticae) رِباطُ هوشكه (الثَّنِياتُ المَعِدِيَّةُ البَنْكرياسِيَّة)
hyaloideocapsular ligament الرِّباطُ الزُّجاجِيّ المِحْفَظِيّ
hyoepiglottic ligament الرِّباطُ اللامِيُّ اللِّسَانَ-مِزْمَارِيّ
iliocostal ligament (ligamentum lumbocostale) الرِّبَاطُ الحَرْقَفِيُّ الضِّلْعِيُّ (الرِّباطُ القَطَنِيُّ الصَّدْرِيّ)
iliofemoral ligament الرِّباطُ الحَرْقَفِيُّ الفَخِذِيّ
iliolumbar ligament الرِّباطُ الحَرْقَفِيُّ القَطَنِيّ
iliopectineal ligament, iliopubic ligament (arcus iliopectineus) الرِّباطُ الحَرْقَفِيُّ العانِيّ (القَوسُ الحَرْقَفِيَّةُ العانِيَّة)

pectineale) رباطُ كوبر الأُرْبيّ (الرِّباطُ العانيُّ)

interarticular chondrosternal ligament الرِّباطُ داخِلَ المَفْصِلِ القصّيّ الضِّلْعيّ

interarticular costocentral ligament (ligamentum capitis costae intra articulare) الرِّباطُ داخِلَ المَفْصِليّ المَرْكَزيُّ الضِّلْعيّ (الرِّباطُ داخِلَ مَفْصِلِ رَأْسِ الضِّلْع)

interarticular ligament الرِّباطُ داخِلَ المَفْصِل

interarticular ligament of articulation of humerus (caput longum musculi bicipitis brachii) الرِّباطُ داخِلَ المَفْصِلِ العَضُدِيّ (الرأسُ الطَّويلُ لِذاتِ الرَّأْسَينِ العَضُدِيَّة)

interarticular ligament of head of rib الرِّباطُ داخِلَ مَفْصِلِ رَأْسِ الضِّلْع

interarticular ligament of hip joint الرِّباطُ داخِلَ مَفْصِلِ الوَرِك

interclavicular ligament الرِّباطُ بَينَ التَّرْقُوَتَين

interfoveolar ligament الرِّباطُ بَينَ النُّقَيرات

intermaxillary ligament (raphe pterygomandibularis) الرِّباطُ بَينَ عَظْمَيْ الفَكِّ العُلْويّ (الرَّفاءُ الجَناحِيُّ الفَكِّيّ)

internal annular ligament (retinaculum musculorum flexorum pedis) الرِّباطُ الحَلَقِيُّ الغائِر (قَيْدُ العَضَلاتِ المُثْنِيَةِ لِلقَدَم)

internal annular ligament of ankle (retinaculum musculorum flexorum pedis) الرِّباطُ الحَلَقِيُّ الغائِرُ للكَاحِل (قَيْدُ العَضَلاتِ المُثْنِيَةِ لِلقَدَم)

internal annular ligament of malleolus (retinaculum musculorum flexorum pedis) الرِّباطُ الحَلَقِيُّ الغائِرُ الكَعْبِيّ (قَيْدُ العَضَلَةِ المُثْنِيَةِ لِلقَدَم)

internal arcuate ligament of diaphragm (ligamentum arcuatum mediale) الرِّباطُ المُقَوَّسُ الغائِرُ للحِجاب (الرِّباطُ المُقَوَّسُ الإِنْسِيّ)

internal capsular ligament (ligamentum capitis femoris) الرِّباطُ المِحْفَظِيُّ الغائِر (رِباطُ رَأْسِ الفَخِذ)

internal coracoclavicular ligament (ligamentum conoideum) الرِّباطُ الغُرابِيُّ التَّرْقُوِيُّ الغائِر (الرِّباطُ شِبْهُ

iliotibial ligament of Maissiat (tractus iliotibialis) الرِّباطُ الحَرْقَفِيُّ الظَّنْبُوبِيُّ لِمِيسيا (السَّبِيلُ الحَرْقَفِيُّ الظُّنْبُوبِيّ)

iliotrochanteric ligament الرِّباطُ الحَرْقَفِيُّ المَدْوَرِيّ

inferior annular ligament (ligamentum arcuatum pubis) الرِّباطُ الحَلَقِيُّ السُّفْلِيّ (الرِّباطُ القَوسِيُّ العانِيّ)

inferior arcuate ligament of pubis (ligamentum arcuatum pubis) الرِّباطُ المُقَوَّسُ السُّفْلِيُّ للعَانة (الرِّباطُ المُقَوَّسُ العانِيّ)

inferior ligament of epididymis الرِّباطُ السُّفْلِيُّ للبَرْبَخ

inferior ligament of neck of rib الرِّباطُ السُّفْلِيُّ لعُنُقِ الضِّلْع

inferior ligament of neck of rib of Henle (ligamentum costotransversarium) الرِّباطُ السُّفْلِيُّ لعُنُقِ الضِّلْعِ لِهِنلي (الرِّباطُ المُسْتَعْرِضِيُّ الضِّلْعِيّ)

inferior ligament of tubercle of rib (ligamentum costotransversarium laterale) الرِّباطُ السُّفْلِيُّ لحُدَيْبَةِ الضِّلْع (الرِّباطُ المُسْتَعْرِضِيُّ الوَحْشِيُّ الضِّلْعِيّ)

inferior metatarsophalangeal ligaments (ligamenta plantaria articulationum metatarsophalangealium) الأَرْبِطَةُ المِشْطِيَّةُ السُّلامِيَّةُ السُّفْلِيَّة (الأَرْبِطَةُ الأَخْمَصِيَّةُ للمَفَاصِلِ المِشْطِيَّةِ السُّلامِيَّة)

inferior pubic ligament (1. ligamentum arcuatum pubis 2. ligamentum suspensorium ovarii) الرِّباطُ العانِيُّ السُّفْلِيّ (1. الرِّباطُ العانِيُّ المُقَوَّس 2. الرِّباطُ المُعَلِّقُ للمَبيض)

inferior transverse ligament of scapula الرِّباطُ المُسْتَعْرِضُ الكَتِفِيُّ السُّفْلِيّ

infundibulopelvic ligament (ligamentum suspensorium ovarii) الرِّباطُ القِمْعِيُّ الحَوْضِيّ (الرِّباطُ المُعَلِّقُ للمَبيض)

inguinal ligament الرِّباطُ الأُرْبِيّ

inguinal ligament of Blumberg (ligamentum interfoveolare) رِباطُ بلومبيرغ الأُرْبِيّ (الرِّباطُ بَينَ النُّقَيرات)

inguinal ligament of Cooper (ligamentum

العِظامِ الإِسْفينِيَّة

interosseous intermetacarpal ligament's الأَرْبِطَةُ بَيْنَ العِظامِ السِّنْعِيَّة

interosseous intermetatarsal ligaments الأَرْبِطَةُ بَيْنَ العِظامِ المِشْطِيَّة

interosseous intertarsal ligaments الأَرْبِطَةُ بَيْنَ العِظامِ الكاحِلِيَّة

interosseous ligament of leg الرِّباطُ بينَ عَظْمَي السَّاق

interosseous ligament of pubis (discus interpubicus) الرِّباطُ بَيْنَ عَظْمَي العَانَة (القُرْصُ العانِيّ)

interosseous ligament of pubis (of Winslow) الرِّباطُ بينَ عَظْمَي العانةِ لوينسلو (الرِّباطُ المُسْتَعْرِضُ العِجانِيّ)

interosseous ligaments of bases of metacarpal bones الأَرْبِطَةُ بَيْنَ قَواعِدِ العِظامِ السِّنْعِيَّة

interosseous ligaments of bases of metatarsal bones الأَرْبِطَةُ بينَ قَواعِدِ العِظامِ المِشْطِيَّة

interosseous ligaments of knee (ligamenta cruciata genu) الأَرْبِطَةُ بَيْنَ عِظامِ الرُّكْبَة (الأَرْبِطَةُ المُتَصالِبَةُ للرُّكْبَة)

interosseous ligaments of tarsus الأَرْبِطَةُ بَيْنَ عِظامِ الكاحِل

interosseous metacarpal ligaments الأَرْبِطَةُ بَيْنَ عِظامِ السِّنْع

interosseous sacroiliac ligaments الأَرْبِطَةُ بَيْنَ العِظامِ العَجُزِيَّةِ الحَرْقَفِيَّة

interosseous talocalcaneal ligament الرِّباطُ بَيْنَ العَظْمَيْنِ الكَاحِلِيِّ والعَقِبِيّ

interosseus metatarsal ligaments الأَرْبِطَةُ بَيْنَ العِظامِ المِشْطِيَّة

interprocess ligament الرِّباطُ بَيْنَ النَّواتِيء

interpubic ligament (discus interpubicus) الرِّباطُ بينَ عَظْمَي العانة (القُرْصُ العانِيّ)

interspinal ligament, interspinous ligament الرِّباطُ بَيْنَ السَّناسِن

intertransverse ligaments (ligamenta intertransversia) الأَرْبِطَةُ بَيْنَ المُسْتَعْرِضات (الأَرْبِطَةُ بَيْنَ النَّواتِيءِ الفَقَرِيَّةِ المُسْتَعْرِضَة)

المَخْرُوطِيّ)

internal inguinal ligament (1. ligamentum inguinale reflexum 2. crus mediale annuli inguinalis superficialis) الرِّباطُ الأُرْبِيُّ الغائِر (1. الرِّباطُ الأُرْبِيُّ المُنْعَكِس 2. السَّاقُ الإِنْسِيَّةُ لِلْحَلَقَةِ الأُرْبِيَّةِ السَّطْحِيَّة)

internal intercostal ligaments الأَرْبِطَةُ الوَرْبِيَّةُ الغائِرَة

internal intermuscular ligament of arm (septum intermusculare brachii mediale) الرِّباطُ الغائِرُ بَيْنَ عَضَلاتِ العَضُدِ (الحاجِزُ الإِنْسِيُّ بَيْنَ عَضَلاتِ العَضُد)

internal interosseous ligaments of Barkow (ligamentum intercuneiformia plantaria) الأَرْبِطَةُ الغَائِرَةُ بَيْنَ العِظامِ لبَاركوف (الأَرْبِطَةُ الأَخْمَصِيَّةُ بَيْنَ العِظامِ الإِسْفينِيَّة)

internal lateral ligament of temporomandibular joint (ligamentum sphenomandibulare) الرِّباطُ الوَحْشِيُّ الغائِرُ للمَفْصِلِ الصُدْغِيِّ الفَكِّيِّ (الرِّباطُ الوَتَدِيُّ الفَكِّيّ)

internal lateral ligament of wrist joint (ligamentum collaterale carpi ulnari) الرِّباطُ الوَحْشِيُّ الغائِرُ لمَفْصِلِ الرُّسْغ (الرِّباطُ الجانِبِيُّ الرُّسْغِيُّ الزَّنْدِيّ)

internal ligament of neck of rib (ligamentum costotransversarium superius) الرِّباطُ الغائِرُ لعُنُقِ الضِّلع (الرِّباطُ الضِّلْعِيُّ المُسْتَعْرِضِيُّ العُلْوِيّ)

internal patellar ligament (retinaculum patellae mediale) الرِّباطُ الرَّضَفِيُّ الإِنْسِيّ (القَيْدُ الرَّضَفِيُّ الإِنْسِيّ)

internal sacrosciatic ligament الرِّباطُ العَجُزِيُّ الوَرِكِيُّ الغائِر

interosseous cuneocuboid ligament الرِّباطُ بَيْنَ العَظْمَيْنِ الإِسْفينِيِّ والنَّرْدِيّ

interosseous cuneometatarsal ligaments الأَرْبِطَةُ بَيْنَ العِظامِ المِشْطِيَّةِ والإِسْفينِيّ

interosseous iliosacral ligament الرِّباطُ بَيْنَ العَظْمَيْنِ العَجُزِيِّ والحَرْقَفِيّ

interosseous intercarpal ligaments الأَرْبِطَةُ بَيْنَ العِظامِ الرُّسْغِيَّة

interosseous intercuneiform ligaments الأَرْبِطَةُ بَيْنَ

الوَحْشِيُّ بينَ عَضَلاتِ الفَخِذ

lateral ligament of ankle joint (ligamentum laterale articulationis talocruralis) الرِّباطُ الوَحْشِيُّ للمَفْصِلِ الكاحِلِيِّ السَّاقِيِّ

lateral ligament of colon (taenia omentalis) الرِّباطُ الجانبيُّ القَوْلُونيّ (الشَّريطةُ الثَّرْبِيَّة)

lateral ligament of knee (ligamentum collaterale fibulare) رِباطُ الرُّكْبَةِ الوَحْشِيّ (الرِّباطُ الجانبيُّ الشَّظَوِيّ)

lateral ligament of liver الرِّباطُ الوَحْشِيُّ الكَبِدِيّ

lateral ligament of malleus الرِّباطُ الوَحْشِيُّ المِطْرَقِيّ

lateral ligament of temporomandibular articulation الرِّباطُ الوَحْشِيُّ للمَفصِلِ الصُّدْغِيِّ الفَكِّيّ

lateral ligaments of joints of fingers الأَرْبِطَةُ الوَحْشِيَّةُ لمَفاصِلِ أَصابعِ اليَدِ

lateral ligaments of joints of toes الأَرْبِطَةُ الوَحْشِيَّةُ لمَفاصِلِ أَصابعِ القَدَم

lateral ligaments of metacarpophalangeal joints الأَرْبِطَةُ الوَحْشِيَّةُ للمَفاصِلِ السِّنْعِيَّةِ السُّلامِيَّة

lateral ligaments of metatarsophalangeal joints الأَرْبِطَةُ الوَحْشِيَّةُ للمَفاصِلِ المِشْطِيَّةِ السُّلامِيَّة

lateral maxillary ligament (ligamentum laterale articulationis temporomandibularis) الرِّباطُ الوَحْشِيُّ للفَكِّ العُلْوِيّ (الرِّباطُ الوَحْشِيُّ للمَفْصِلِ الصُّدْغِيِّ الفَكِّيّ)

lateral meniscofemoral ligament (ligamentum meniscofemorale posterius) الرِّباطُ الهِلالَوِيُّ الفَخِذِيُّ الوَحْشِيُّ (الرِّباطُ الهِلالَوِيُّ الفَخِذِيُّ السُّفْلِيّ)

lateral metatarsal ligaments (ligamenta metatarsalia interossea) الأَرْبِطَةُ المِشْطِيَّةُ الوَحْشِيَّة (الأَرْبِطَةُ بَينَ العِظامِ السِّنْعِيَّة)

lateral metatarsal ligaments (of Weitbrecht) الأَرْبِطَةُ المِشْطِيَّةُ الوَحْشِيَّةُ لفَايتبريخت (الأَرْبِطَةُ بَينَ العِظامِ المِشْطِيَّة)

lateral patellar ligament (retinaculum patellae laterale) الرِّباطُ الرَّضَفِيُّ الوَحْشِيّ (القَيْدُ الرَّضَفِيُّ الوَحْشِيّ)

lateral proper metatarsal ligaments (of Weber) الأَرْبِطَةُ المِشْطِيَّةُ الوَحْشِيَّةُ المَخْصُوصَة (الأَرْبِطَةُ بَينَ العِظامِ

interureteral ligament (plica interureterica) الرِّباطُ بَينَ الحالِبَين (الثَّنِيَّةُ بَينَ الحالِبَين)

intervertebral ligament 1. الرِّباطُ بَينَ الفَقَرَتَيْن 2. القُرْصُ بَينَ الفَقَرَتَيْن

intra-articular ligament of head of rib رِباطُ رَأْسِ الضِّلْعِ داخِلَ المَفْصِل

ischiocapsular ligament الرِّباطُ الإِسْكِيُّ المِحْفَظِيّ

ischiofemoral ligament الرِّباطُ الإِسْكِيُّ الفَخِذِيّ

ischioprostatic ligament (diaphragma urogenitale) الرِّباطُ الإِسْكِيُّ البروسْتاتِيّ (الحِجابُ البَولِيُّ التَّناسُلِيّ)

ischiosacral ligament الرِّباطُ الإِسْكِيُّ العَجُزِيّ

Krause's ligament (ligamentum transversum perinei) رِباطُ كراوزه (الرِّباطُ العِجانِيُّ المُسْتَعْرِض)

lacinate ligament (retinaculum musculorum flexorum pedis) الرِّباطُ المُشَرْشَر (قَيْدُ العَضَلِ المُثْنِيَةِ لِلقَدَم)

lacunar ligament of Gimbernat الرِّباطُ الجَوْبِيُّ لجيمبيرنات

lambdoid ligament (retinaculum musculorum extensorum pedis inferius) الرِّباطُ اللامِيّ (قَيْدُ العَضَلِ الباسِطَةِ السُّفْلِيُّ لِلقَدَم)

lateral accessory ligament of Henle (ligamentum laterale articulationis temporomandibularis) الرِّباطُ الوَحْشِيُّ الإِضافِيُّ لهِنله (الرِّباطُ الوَحْشِيُّ للمَفصِلِ الصُّدْغِيِّ الفَكِّيّ)

lateral arcuate ligament الرِّباطُ المُقَوَّسُ الوَحْشِيّ

lateral arcuate ligament of diaphragm الرِّباطُ المُقَوَّسُ الوَحْشِيُّ للحِجاب

lateral cervical ligament (cardinal ligament) الرِّباطُ الرَّقَبِيُّ الوَحْشِيّ (الرِّباطُ الرَّئيسِيّ)

lateral costotransverse ligament الرِّباطُ الضِّلْعِيُّ المُسْتَعْرِضِيُّ الوَحْشِيّ

lateral intermuscular ligament of arm الرِّباطُ الوَحْشِيُّ بَينَ عَضَلاتِ العَضُد

lateral intermuscular ligament of thigh الرِّباطُ

ligament of Maissiat (tractus iliotibialis) رِباطُ ماسيا (السَّبيلُ الحَرْقَفِيُّ الظُّنْبُوبِيّ)
ligament of Mayer (ligamentum carpi radiatum) رِباطُ ماير (الرِّباطُ الرُّسْغِيُّ الكُعْبُرِيّ)
ligament of nape (ligamentum nuchae) الرِّباطُ القَفَوِيّ
ligament of Scarpa (cornu superius marginis falciformis) رِباطُ سكاربا (القَرْنُ العُلْوِيُّ لِلحافةِ المِنْجَلِيَّة)
ligament of Treitz (musculus suspensorius duodeni) رِباطُ ترايتس (العَضَلَةُ المُعَلِّقَةُ لِلاِثْناعَشَرِيّ)
ligament of Vesalius (ligamentum inguinale) رِباطُ فِيزاليوس (الرِّباطُ الأُرْبِيّ)
ligaments of auditory ossicles أَرْبِطَةُ العُظَيْماتِ السَّمْعِيَّة
ligaments of auricle of external ear (ligamenta auricularia) الأَرْبِطَةُ الأُذُنِيَّة
ligaments of colon (taeniae coli) أَرْبِطَةُ القَوْلُون (الشَّرائِطُ القَوْلُونِيَّة)
ligaments of girdle of inferior extremity أَرْبِطَةُ حِزامِ الطَّرفِ السُّفْلِيّ
ligaments of girdle of superior extremity أَرْبِطَةُ حِزامِ الطَّرَفِ العُلْوِيّ
ligaments of Helvetius (ligamenta pylori) أَرْبِطَةُ هيلفيتوس (أَرْبِطَةُ البَوَّاب)
ligaments of Luschka (ligamenta sternopericardiaca) أَرْبِطَةُ لوشكا (الأَرْبِطَةُ القَصِّيَّةُ التَّامُورِيَّة)
ligaments of pelvic girdle (ligamenta cinguli extremitatis inferioris) أَرْبِطَةُ الحِزامِ الحَوْضِيّ (أَرْبِطَةُ حِزامِ الطَّرَفِ السُّفْلِيّ)
ligaments of shoulder girdle أَرْبِطَةُ حِزامِ الطَّرَفِ العُلْوِيّ
ligaments of vaginal sheaths of fingers أَرْبِطَةُ أَغْمادِ أَصابِعِ اليَدِ
ligaments of vaginal sheaths of toes أَرْبِطَةُ أَغْمادِ أَصابِعِ القَدَمِ

المِشْطِيَّة)
lateral radial ligament (ligamentum collaterale carpi radiale) الرِّباطُ الوَحْشِيُّ الرُّسْغِيُّ الكُعْبُرِيّ (الرِّباطُ الجانِبِيُّ الرُّسْغِيُّ الكُعْبُرِيّ)
lateral radiate ligament (ligamentum collaterale carpi ulnaris) الرِّباطُ المُتَشَعِّعُ الوَحْشِيّ (الرِّباطُ الجانِبِيُّ الرُّسْغِيُّ الزَّنْدِيّ)
lateral sacrococcygeal ligament الرِّباطُ العَجُزِيُّ العُصْعُصِيُّ الوَحْشِيّ
lateral talocalcaneal ligament الرِّباطُ الكاحِلِيُّ العِقبِيُّ الوَحْشِيّ
lateral ulnar ligament الرِّباطُ الزَّنْديُّ الوَحْشِيّ
lateral umbilical ligament الرِّباطُ السُّرِّيُّ الوَحْشِيّ
lateral vesical ligament (ligamentum umbilicale mediale) الرِّباطُ المَثانيُّ الوَحْشِيّ (الرِّباطُ السُّرِّيُّ الإِنْسِيّ)
Lauth's ligament (ligamentum transversum atlantis) رِباطُ لوت (الرِّباطُ الفَهْقِيُّ المُسْتَعْرِض)
least sacrosciatic ligament الرِّباطُ العَجُزِيُّ الوَرِكِيُّ الأَصْغر
left triangular ligament of liver الرِّباطُ المُثَلَّثِيُّ الأَيْسَرُ للكَبِد
lienophrenic ligament الرِّباطُ الطِّحالِيُّ الحِجابِيّ
lienorenal ligament الرِّباطُ الطِّحالِيُّ الكُلْوِيّ
ligament of antibrachium (of Weitbrecht) رِباطُ فايتبريخت للسَّاعد (الحَبْلُ المائِلُ لِلغِشاءِ بَينَ عَظْمَيِ السَّاعِد)
ligament of base of stapes رِباطُ قاعِدَةِ الرِّكاب
ligament of Botallo (ligamentum arteriosum) رِباطُ بوتالو (الرِّباطُ الشِّرْيانِيّ)
ligament of Civinini (ligamentum pterygospinale) رِباطُ تشيفينيني (الرِّباطُ الجَناحِيُّ الشَّوكِيّ)
ligament of Fallopius (ligamentum inguinale) رِباطُ فالوب (الرِّباطُ الأُرْبِيّ)
ligament of head of femur رِباطُ رَأْسِ الفَخِذ
ligament of left superior vena cava (plica venae cavae sinistrae) رِباطُ الوَرِيدِ الأَجْوَفِ العُلْوِيِّ الأَيسَر (الثَّنِيَّةُ اليُسْرى لِلوَرِيدِ الأَجْوَفِ العُلْوِي)

ligaments of Valsalva (ligamenta auricularia) أَرْبِطَةُ فالسالفا (الأَرْبِطَةُ الأُذُنِيَّة)

Lisfranc's ligament رِباطُ ليسفرانك (في القدم)

Lockwood's ligament رِباطُ لوكوود (في العَين)

long iliosacral ligament (ligamentum sacroiliaca posteriora) الرِّباطُ العَجُزِيُّ الحَرْقَفِيُّ الطَّويل (الرِّباطُ العَجُزِيُّ الحَرْقَفِيُّ الخَلْفِيّ)

long plantar ligament الرِّباطُ الأَخْمَصِيُّ الطَّويل

long sacroiliac ligaments الأَرْبِطَةُ العَجُزِيَّةُ الحَرْقَفِيَّةُ الطَّويلَة

longitudinal ligament of abdomen (linea alba) الرِّباطُ البَطْنِيُّ الطُّولانِيّ (الخطُّ الأَبْيَض)

lumbocostal ligament الرِّباطُ القَطَنِيُّ الضِّلْعِيّ

Mackenrodt's ligament (plica rectouterina) رِباطُ ماكينروت (الثَّنْيَةُ المُسْتَقيمِيَّةُ الرَّحِمِيَّة)

marsupial suspensory ligament (plica synovialis infrapatellaris) الرِّباطُ المُعَلِّقُ للجِراب (الثَّنْيَةُ الزَّلِيلِيَّةُ تَحتَ الرَّضَفَة)

Mauchart ligaments (ligamenta alaria) رِباطُ ماوخارت (الأَرْبِطَةُ الجَناحِيَّة)

Meckel's ligament (Meckel's band) رِباطُ ميكل (شَريطُ ميكل)

medial accessory ligament of Henle (ligamentum sphenomandibulare) الرِّباطُ الإِنسيُّ الإِضافيُّ لِهِنلي (الرِّباطُ الوَتَدِيُّ للفكّ)

medial arcuate ligament الرِّباطُ المُقَوَّسُ الإِنْسِيّ

medial intermuscular ligament of arm الرِّباطُ الإِنْسِيُّ بَينَ عَضَلاتِ العَضُد

medial intermuscular ligament of thigh (septum intermuscular femoris mediale) الرِّباطُ الإِنْسِيُّ بَينَ عَضَلاتِ الفَخِذ (الحاجِزُ الإِنْسِيُّ بَينَ عَضَلاتِ الفَخِذ)

medial ligament (ligamentum mediale articulationis talocruralis) الرِّباطُ الإِنْسِيّ (الرِّباطُ الإِنْسِيُّ للمَفْصِلِ الكاحِلِيِّ السَّاقِي)

medial ligament of elbow joint (ligamentum collaterale ulnare) الرِّباطُ الإِنسيُّ لِمَفْصِلِ المِرْفَق (الرِّباطُ الجانِبِيُّ الزَّنْدِيّ)

medial ligament of wrist (ligamentum collaterale carpi ulnare) الرِّباطُ الإِنْسِيُّ للرُّسْغ (الرِّباطُ الجانِبِيُّ الرُّسْغِيُّ الزَّنْدِيّ)

medial palpebral ligament الرِّباطُ الجَفْنِيُّ الإِنْسِيّ

medial talocalcaneal ligament الرِّباطُ الكاحِلِيُّ العَقِبِيُّ الإِنْسِيّ

medial umbilical ligament الرِّباطُ السُّرِّيُّ الإِنْسِيّ

median arcuate ligament الرِّباطُ المُقَوَّسُ النَّاصِف

median thyrohyoid ligament الرِّباطُ الدَّرَقِيُّ اللامِيُّ النَّاصِف

median umbilical ligament الرِّباطُ السُّرِّيُّ النَّاصِف

mesocolic ligament of colon (taenia mesocolica) رِباطُ مِسْراقِ القَوْلُون (شَريطَةُ مِسْراقِ القَوْلُون)

metacarpophalangeal anterior ligaments الأَرْبِطَةُ السِّنْعِيَّةُ السُّلامِيَّةُ الأَمامِيَّة

metacarpophalangeal ligaments الأَرْبِطَةُ السِّنْعِيَّةُ السُّلامِيَّة

metacarpophalangeal palmar ligaments الأَرْبِطَةُ السِّنْعِيَّةُ السُّلامِيَّةُ الرَّاحِيَّة

middle ligament of neck of rib (ligamentum costotransversarium) الرِّباطُ المُتَوَسِّطُ لعُنُقِ الضِّلْع (الرِّباطُ المُسْتَعْرِضُ الضِّلْعِيّ)

middle maxillary ligament (ligamentum sphenomandibulare) الرِّباطُ المُتوسِّطُ للفَكِّ العُلْوِيّ (الرِّباطُ الوَتَدِيُّ الفَكِّيّ)

middle odontoid ligament (ligamentum apicis dentis axis) الرِّباطُ السِّنِّيُّ المُتَوَسِط (رِباطُ قِمَّةِ الفائِق)

middle pharyngeal ligament (raphe pharyngis) الرِّباطُ البُلْعومِيُّ المُتَوَسِّط (رِفاءُ البُلْعوم)

middle umbilical ligament الرِّباطُ السُّرِّيُّ المُتَوَسِّط

mucous ligament (plica synovialis) الرِّباطُ المُخاطِيّ (الثَّنْيَةُ الزَّلِيلِيَّة)

nephrocolic ligament الرِّباطُ الكُلْوِيُّ القَوْلُونِيّ

nuchal ligament الرِّباطُ القَفَوِيّ

oblique cuboideonavicular ligament (ligamentum

cuboideonaviculare plantare) الرِّباطُ النَّرْدِيُّ الزَّوْرَقِيُّ المَائِل (الرِّباطُ النَّرْدِيُّ الزَّورَقِيُّ الأَخْمَصِيّ)
oblique ligament الرِّباطُ المائِل
oblique ligament of Cooper الرِّباطُ المائِلُ لكُوبر
oblique ligament of forearm (chorda obliqua *membranae interosseae antebrachii*) الرِّباطُ المائِلُ للسَّاعِد (الحَبْلُ المائِلُ للغِشاءِ بَينَ عَظْمَي السَّاعِد)
oblique ligament of scapula (ligamentum transversum scapulae superius) الرِّباطُ المائِلُ للكَتِف (الرِّباطُ المُسْتَعْرِضُ الكَتِفِيُّ العُلْوِيّ)
oblique ligament of superior radioulnar joint (chorda obliqua membranae interosseae antebrachii) الرباطُ المائِلُ للمَفْصِلِ الكُعْبُرِيِّ الزَنْدِيِّ العُلْوِيّ (الحَبْلُ المائِلُ لِلغِشاءِ بينَ عظْمَي الساعِد)
oblique ligaments of knee (ligamenta cruciata genus) الأَرْبِطَةُ المائِلَةُ للرُّكْبَة (الأَرْبِطَةُ المُتَصالِبَةُ للرُّكْبَة)
oblique popliteal ligament الرِّباطُ المَأْبِضِيُّ المائِل
obturator ligament of atlas الرِّباطُ السُّدُّ الفَهْقِيّ
obturator ligament of pelvis (membrana obturatoria) الرِّباطُ المُسِدُّ للحَوض (الغِشاءُ المُسِدّ)
occipito-odontoid ligaments (ligamenta alaria) الأَرْبِطَةُ القَذالِيَّةُ السِّنِّيَّة (الأَرْبِطَةُ الجَناحِيَّة)
occipitoaxial ligament (membrana tectoria) الرِّباطُ القَذالِيُّ المِحْوَرِيّ (الغِشاءُ السَّقْفِيّ)
odontoid ligaments of axis (ligamenta alaria) الأَرْبِطَةُ السِّنِّيَّةُ للمحْور (الأَرْبِطَةُ الجَناحِيَّة)
orbicular ligament of radius (ligamentum annulare radii) الرِّباطُ الدُّوَيْرِيُّ للكُعْبُرَة (الرِّباطُ الحَلَقِيُّ الكُعْبُرِيّ)
ovarian ligament (ligamentum ovarii proprium) الرِّباطُ المَبيضِيّ (الرِّباطُ المَبيضِيُّ المَخْصوص)
palmar anterior metacarpophalangeal ligaments (ligamenta palmaria) الأَرْبِطَةُ السِّنْعِيَّةُ السُّلَامِيَّةُ الأَمامِيَّةُ الرَّاحِيَّة (الأَرْبِطَةُ الرَّاحِيَّة)
palmar carpometacarpal ligaments (ligamenta metacarpalia palmaria) الأَرْبِطَةُ السِّنْعِيَّةُ الرَّاحِيَّة
palmar intercarpal ligaments الأَرْبِطَةُ الرَّاحِيَّةُ بَينَ الرُّسْغِيَّات
palmar intermetacarpal ligaments الأَرْبِطَةُ بَينَ السِّنْعِيَّةُ الرَّاحِيَّة
palmar ligament of carpus (ligamentum carpi radiatum) الرِّباطُ الرَّاحِيُّ للرُّسْغ (الرِّباطُ الرُّسْغِيُّ الكُعْبرِيّ)
palmar ligament of radiocarpal joint (ligamentum radiocarpale palmare) الرِّباطُ الرَّاحِيُّ للمَفْصِلِ الرُّسْغِيِّ الكُعْبُرِيّ (الرِّباطُ الكَعْبُرِيُّ الرُّسْغِيُّ الرَّاحِيّ)
palmar ligaments الأَرْبِطَةُ الرَّاحِيَّة
palmar metacarpal ligaments الأَرْبِطَةُ السِّنْعِيَّةُ الرَّاحِيَّة
palmar radiocarpal ligament الرِّباطُ الكُعْبُرِيُّ الرُّسْغِيُّ الرَّاحِيّ
palmar ulnocarpal ligament الرِّباطُ الزَّنْدِيُّ الرُّسْغِيُّ الرَّاحِيّ
palmer ligaments of interphalangeal articulations of hand الأَرْبِطَةُ الرَّاحِيَّةُ بَيْنَ مَفَاصِلِ سُلامَيَاتِ أَصَابعِ اليَدِ
patellar ligament الرِّباطُ الرَّضَفِيّ
pectinate ligament of iridocorneal angle (reticulum trabeculare anguli iridocornealis) الرِّباطُ المِشْطَوِيُّ للزَّاوِيَةِ القُزَحِيَّةِ القَرْنَوِيَّة (الشَّبَكَةُ التَّربيقِيَّةُ للزَّاوِيَةِ القُزَحِيَّةِ القَرْنَوِيَّة)
pectineal ligament الرِّباطُ العانِيّ
pelviprostatic capsular ligament (fascia prostatae) الرِّباطُ المِحْفَظِيُّ الحَوْضِيُّ البروسْتاتِيّ (لِفافَةُ البروسْتاتَة)
perineal ligament of Carcassone الرِّباطُ العِجانِيُّ لكَاركاسون (الرِّباطُ المُسْتَعْرِضُ العِجانِيّ)
periodontal ligament رِبَاطُ دَوَاعِمِ السِّنّ
Petit's ligament (uterosacral ligament) رِباطُ بيتي (الرِّباطُ الرَحِمِيُّ العَجُزِيّ)
Petrequin's ligament رِباطُ بيتروكان (الجُزْءُ الثَّخِينُ لِلْمِحْفَظَةِ الصُّدْغِيَّةِ الفَكِّيَّة)
petrosphenoid ligament (1. synchondrosis sphenopetrosa 2. synchondrosis sphenoccipitals) الرِّباطُ الصَّخْرِيُّ الوَتَدِيّ (1. الالْتِحامُ الغُضْروفِيُّ الصَّخْرِيُّ

الوَتَدِيُّ 2. الالتِحامُ الغُضروفيُّ القَذاليُّ الوَتَدِيّ)

pharyngeal ligament الرِّباطُ البُلْعُوميّ (رِفاءُ البُلْعوم)

phrenicocolic ligament الرِّباطُ الحِجابيُّ القَوْلُونيّ

phrenicolienal ligament الرِّباطُ الحِجابيُّ القَوْلُونيُّ الطِّحاليّ

phrenicosplenic ligament (ligamentum splenorenale) الرِّباطُ الحِجابيُّ الطِّحالي (الرِّباطُ الطِّحاليُّ الكُلْويّ)

phrenocolic ligament الرِّباطُ الحِجابيُّ القَوْلُونيّ

pisohamate ligament الرِّباطُ الحِمِّصِيُّ الكُلابيّ

pisometacarpal ligament الرِّباطُ الحِمِّصِيُّ السِّنْعِيّ

pisounciform ligament, pisouncinate ligament (ligamentum pisohamatum) الرِّباطُ الحِمِّصِيُّ الكُلّابيّ

plantar accessory ligaments الأَرْبِطَةُ الإضافِيَّةُ للأَخْمَص

plantar anterior metatarsal الرِّباطُ المِشْطِيُّ الأَخمَصِيُّ الأَماميّ

plantar calcaneocuboid ligament الرِّباطُ العَقِبِيُّ النَّرْدِيُّ الأَخْمَصِيّ

plantar calcaneonavicular ligament الرِّباطُ العَقِبِيُّ الزَّوْرَقِيُّ الأَخْمَصِيّ

plantar cuboscaphoid ligament الرِّباطُ النَّرْدِيُّ الزَّوْرَقِيُّ الأَخْمَصِيّ

plantar cuneocuboid ligament الرِّباطُ الإِسْفينِيُّ النَّرْدِيُّ الأَخْمَصِيّ

plantar cuneonavicular ligaments الأَرْبِطَةُ الإِسْفينِيَّةُ الزَّوْرَقِيَّةُ الأَخْمَصِيَّة

plantar external ligaments of Barkow (ligamenta intercuneiformia plantaria) الأَرْبِطَةُ الأَخْمَصِيَّةُ الظَّاهِرَةُ لبَاركو (الأَرْبِطَةُ بَينَ الإسْفينِيَّةِ الأَخمَصِيَّة)

plantar intercuneiform ligaments الأَرْبِطَةُ الأَخْمَصِيَّةُ بَينَ الإِسْفينِيَّة

plantar intertarsal ligaments الأَرْبِطَةُ بَيْنَ الكاحِلِيَّةِ الأَخْمَصِيَّة

plantar ligament of second metatarsal bone (ligamentum tarsometatarsea plantaria) الرِّباطُ الأَخْمَصِيُّ للعَظْمِ المِشْطِيِّ الثَّاني (الرِّباطُ الرُّصْغِيُّ المِشْطِيُّ الأَخْمَصِيّ)

plantar ligament of tarsus الرِّباطُ الأَخْمَصِيُّ للكاحِل

plantar ligaments الأَرْبِطَةُ الأَخْمَصِيَّة

plantar ligaments of bases of metatarsal bones (ligamenta metatarsalia plantaria) الأَرْبِطَةُ الأَخْمَصِيَّةُ لقَواعِدِ العِظامِ المِشْطِيَّة (الأَرْبِطَةُ المِشْطِيَّةُ الأَخْمَصِيَّة)

plantar ligaments of interphalangeal articulations of foot الأَرْبِطَةُ الأَخْمَصِيَّةُ بَيْنَ مَفاصِلِ سُلامَيَاتِ أَصابِعِ القَدَمِ

plantar ligaments of little heads of metacarpal bones (ligamentum metacarpeum transversum profundum) الأَرْبِطَةُ الأَخْمَصِيَّةُ للرُّؤوسِ الصَّغيرةِ للعِظامِ السِّنْعِيَّة (الرِّباطُ السِّنْعِيُّ المُسْتَعْرِضُ العَميق)

plantar metatarsal ligaments الأَرْبِطَةُ المِشْطِيَّةُ الأَخْمَصِيَّة

plantar metatarsophalangeal ligaments الأَرْبِطَةُ المِشْطِيَّةُ السُّلامِيَّةُ الأَخْمَصِيَّة

plantar navicularicuneiform ligaments الأَرْبِطَةُ الزَّورَقِيَّةُ الإِسْفينِيَّةُ الأَخْمَصِيَّة

plantar scaphocuneiform ligaments الأَرْبِطَةُ الزَّوْرَقِيَّةُ الإِسْفينِيَّةُ الأَخْمَصِيَّة

plantar tarsometatarsal ligaments الأَرْبِطَةُ الكاحِلِيَّةُ المِشْطِيَّةُ الأَخْمَصِيَّة

posterior annular ligament of carpus (retinaculum extensorum manus) الرِّباطُ الحَلَقِيُّ الرُّسْغِيُّ الخَلْفِيّ (قَيْدُ باسِطاتِ اليَد)

posterior atlantooccipital ligament الرِّباطُ الفَهْقِيُّ القَذاليُّ الخَلْفِيّ

posterior auricular ligament الرِّباطُ الأُذُنِيُّ الخَلْفِيّ

posterior carpometacarpal ligaments الأَرْبِطَةُ الرُّسْغِيَّةُ السِّنْعِيَّةُ الخَلْفِيَّة

posterior costotransverse ligament الرِّباطُ الضِّلْعِيُّ المُسْتَعْرِضِيُّ الخَلْفِيّ

posterior costotransverse ligament of Krause

الرِّباطُ الضِّلْعِيُّ المُسْتَعْرِضِيُّ الخَلْفِيُّ لكروَازه

posterior cricoarytenoid ligament الرِّباطُ الحِلْقِيُّ الطِّرْجِهالِيُّ الخَلْفِيّ

posterior cruciate ligament of knee الرِّباطُ التَّصالُبِيُّ الخَلْفِيُّ للرُّكْبَة

posterior fibrous ligament (ligamentum sternoclaviculare posterius) الرِّباطُ اللِّيفِيُّ الخَلْفِيّ (الرِّباطُ القَصِّيُّ التَّرْقُوِيُّ الخَلْفِيّ)

posterior inguinal ligament (ligamentum interfoveolare) الرِّباطُ الأُرْبِيُّ الخَلْفِيّ (الرِّباطُ بَينَ النُّقَيْرات)

posterior ligament of head of fibula الرِّباطُ الخَلْفِيُّ لرَأْسِ الشَّظِيَّة

posterior ligament of incus الرِّباطُ الخَلْفِيُّ للسِّنْدان

posterior ligament of pinna (ligamentum auriculare posterius) الرِّباطُ الخَلْفِيُّ لِصِيْوَانِ الأُذُنِ (الرِّباطُ الأُذُنِيُّ الخَلْفِيّ)

posterior ligament of radiocarpal joint الرِّباطُ الخَلْفِيُّ للمَفْصِلِ الكُعْبُرِيِّ الرُّسْغِيّ

posterior longitudinal ligament الرِّباطُ الطُّولانِيُّ الخَلْفِيّ

posterior meniscofemoral ligament الرِّباطُ الهِلالَوِيُّ الفَخِذِيُّ الأَمامِيّ

posterior oblique ligament of knee (ligamentum popliteum obliquum) الرِّباطُ المائِلُ الخَلْفِيُّ للرُّكْبَة (الرِّباطُ المَأْبِضِيُّ المائِل)

posterior sternoclavicular ligament الرِّباطُ القَصِّيُّ التَّرْقُوِيُّ الخَلْفِيّ

posterior talocalcaneal ligament الرِّباطُ الكاحِلِيُّ العَقِبِيُّ الخَلْفِيّ

posterior talofibular ligament الرِّباطُ الكاحِلِيُّ الشَّظَوِيُّ الخَلْفِيّ

posterior talotibial ligament الرِّباطُ الكاحِلِيُّ الظُّنْبُوبِيُّ الخَلْفِيّ

posterior tibiofibular ligament الرِّباطُ الظُّنْبُوبِيُّ الشَّظَوِيُّ الخَلْفِيّ

Poupart's ligament (ligamentum inguinale) رِباطُ بوبار (الرِّباطُ الأُرْبِيّ)

preurethral ligament of Waldeyer (ligamentum transversum perinei) رِباطُ والداير قَبْلَ الإِحْلِيلِيّ (الرِّباطُ المُسْتَعْرِضُ العِجانِيّ)

prismatic ligament of Weitbrecht (ligamentum capitis femoris) رِباطُ فايتبريخت المَوْشُورِيّ (رِباطُ رَأْسِ الفَخِذِيّ)

proper ligaments of costal cartilages (membrana intercostalis externa) الأَرْبِطَةُ المَخْصُوصَةُ لغَضارِيفِ الأَضْلاعِ (الأَغْشِيَةُ الظَّاهِرَةُ بَينَ الأَضْلاعِ الوَرْبِيَّة)

proximal anterior intermetacarpal ligaments (ligamenta metacarpalia palma) الأَربطةُ بَينَ السِّنْعِيَّةِ الدَّانِيَةُ الأَمامِيَّة (الأَرْبِطَةُ السِّنْعِيَّةُ الرَّاحِيَّة)

proximal dorsal intermetatarsal ligaments (ligamenta metatarsalia dorsalia) الأَرْبِطَةُ بَينَ المِشْطِيَّةِ الدَّانِيَةُ الظَّهْرانِيَّة (الأَرْبِطَةُ المِشْطِيَّةُ الظَهْرانِيَّة)

proximal plantar intermetatarsal ligaments (ligamenta metatarsalia plantaria) الأَرْبِطَةُ بَينَ المِشْطِيَّةِ الدَّانِيَةُ الأَخْمَصِيَّة (الأَرْبِطَةُ المِشْطِيَّةُ الأَخْمَصِيَّة)

proximal posterior intermetacarpal ligaments الأَرْبِطَةُ بَينَ السِّنْعِيَّةِ الدَّانيةُ الخَلْفِيَّة

pterygomandibular ligament (raphe pterygomandibularis) الرِّباطُ الجَناحِيُّ الفَكِّيّ (الرِّفاءُ الجَناحِيُّ الفَكِّيّ)

pterygomaxillary ligament الرِّباطُ الجَناحِيُّ للفَكِّ العُلْوِيّ

pterygospinal ligament الرِّباطُ الجَناحِيُّ الشَّوكِيّ

pubic arcuate ligament الرِّباطُ المُقَوَّسُ العانِيّ

pubic ligament of Cowper (ligamentum inguinale) الرِّباطُ العانِيُّ لكُوبر (الرِّباطُ الأُرْبِيّ)

pubocapsular ligament (ligamentum pubofemorale) الرِّباطُ العانِيُّ المِحْفَظِيّ (الرِّباطُ العانِيُّ الفَخِذِيّ)

pubofemoral ligament الرِّباطُ العانِيُّ الفَخِذِيّ

puboischiadic ligament of prostate gland (fascia

diaphragmatis urogenitalis superior) الرِّباطُ العانِيُّ الإسْكِيُّ للبرُوسْتاتَة (اللِّفافَةُ الحِجابِيَّةُ البَوْلِيَّةُ التَّناسُلِيَّةُ العُلْوِيَّة)

puboprostatic ligament الرِّباطُ العانِيُّ البرُوسْتاتِيّ

puborectal ligament (1.ligamentum puboprostaticum 2. ligamentum pubovesicale) الرِّباطُ العانِيُّ المُسْتَقِيمِيّ (1. الرِّباطُ العانِيُّ البرُوسْتاتِيُّ 2. الرِّباطُ العانِيُّ المَثانِيّ)

pubovesical ligament الرِّباطُ العانِيُّ المَثانِيّ

pulmonary ligament الرِّباطُ الرِّئَوِيّ

quadrate ligament الرِّباطُ المُرَبَّعِيّ

radial carpal collateral ligament الرِّباطُ الجانِبِيُّ الكُعْبُرِيُّ الرُّسْغِيّ

radial collateral ligament الرِّباطُ الجانِبِيُّ الكُعْبُرِيّ

radial collateral ligament of carpus الرِّباطُ الجانِبِيُّ الكُعْبُرِيُّ الرُّسْغِيّ

radial lateral ligament of carpus (ligamentum collaterale carpi radiale) الرِّباطُ الرُّسْغِيُّ الكُعْبُرِيُّ الوَحْشِيُّ (الرِّباطُ الرُّسْغِيُّ الكُعْبُرِيُّ الجانِبِيّ)

radial ligament of cubitocarpal articulation (ligamentum collaterale carpi radiale) الرِّباطُ الكُعْبُرِيُّ للمَفْصِلِ المِرْفَقِيِّ الرُّسْغِيّ (الرِّباطُ الجانِبِيُّ الرُّسْغِيُّ الكُعْبُرِيّ)

radiate carpal ligament (ligamentum carpi radiatum) الرِّباطُ الرُّسْغِيُّ المُتَشَعِّع

radiate costosternal ligaments الأَرْبِطَةُ الضِّلْعِيَّةُ القَصِّيَّةُ المُتَشَعِّعَة

radiate ligament (ligamentum capitis costae radiatum) الرِّباطُ المُتَشَعِّع (الرِّباطُ المُتَشَعِّعُ لِرَأْسِ الضِّلْع)

radiate ligament of carpus (ligamentum carpi radiatum) الرِّباطُ الرُّسْغِيُّ المُتَشَعِّع

radiate ligament of head of rib (ligamentum capitis costae radiatum) الرِّباطُ المُتَشَعِّعُ لرَأْسِ الضِّلْع

radiate ligament of Mayer (ligamentum carpi radiatum) الرِّباطُ المُتَشَعِّعُ لمَاير (الرِّباطُ الرُّسْغِيُّ المُتَشَعِّع)

radiate sternocostal ligaments الأَرْبِطَةُ القَصِّيَّةُ الضِّلْعِيَّةُ المُتَشَعِّعَة

radioulnar interosseous ligament الرِّباطُ بينَ عَظْمَي الكُعْبُرَةِ والزَّنْد

rectouterine ligament (musculus rectouterinus) الرِّباطُ المُسْتَقِيمِيُّ الرَّحِمِيّ (العَضَلَةُ المُسْتَقِيمِيَّةُ الرَّحِمِيَّة)

reflex inguinal ligament الرِّباطُ الأُرْبِيُّ المُنْعَكِس

reflex ligament of Gimbernat (ligamentum inguinale reflexum) رِباطُ جيمبيرنات المُنْعَكِس (الرِّباطُ الأُرْبِيُّ المُنْعَكِس)

reinforcing ligaments أَرْبِطَةٌ تَعْزِيزِيَّة

rhomboid ligament of clavicle (ligamentum costoclaviculare) الرِّباطُ المُعَيَّنِيُّ للتَّرْقُوَة (الرِّباطُ الضِّلْعِيُّ التَّرْقُوِيّ)

rhomboid ligament of wrist (ligamentum radiocarpeum dorsale) الرِّباطُ المُعَيَّنِيُّ للرُّسْغ (الرِّباطُ الكُعْبُرِيُّ الرُّسْغِيُّ الظَّهْرانِيّ)

right triangular ligament of liver الرِّباطُ المُثَلَّثِيُّ الأَيمَنُ للكَبِد

ring ligament of hip joint (zona orbicularis articulationis coxae) الرِّباطُ الحَلَقِيُّ لمَفْصِلِ الوَرِك (المِنْطَقَةُ الدُّوَيْرِيَّةُ مِنْ مَفْصِلِ الوَرِك)

Robert's ligament (ligamentum meniscofemorale posterius) رِباطُ روبرت (الرِّباطُ الهِلالِيُّ الفَخِذِيُّ الخَلْفِيّ)

round ligament الرِّباطُ المُدَوَّر

round ligament of acetabulum (ligamentum capitis femoris) الرِّباطُ المُدَوَّرُ للحُقّ (رِباطُ رَأْسِ الفَخِذي)

round ligament of Cloquet (ligamentum capitis costae intra-articulare) الرِّباطُ المُدَوَّرُ لكلُوكه (الرِّباطُ داخِلَ مَفْصِلِ رَأْسِ الضِّلْع)

round ligament of femur الرِّباطُ المُدَوَّرُ للفَخِذي

round ligament of forearm (chorda obliqua membranae interosseae antebrachii) الرِّباطُ المُدَوَّرُ للسَّاعِد (الحَبْلُ المائِلُ لِلغِشاءِ بَيْنَ عَظْمَي السَّاعِد)

round ligament of uterus الرِّباطُ المُدَوَّرُ للرَّحِم

sacciform ligament (capsula articularis radioulnaris distalis) الرِّباطُ الكِيسِيُّ الشَّكْل (مِحْفَظَةُ المَفْصِلِ الكُعْبُرِيّ

المُسْتَعْرِضُ الكَتِفِيُّ السُّفْلِيّ)

spinosacral ligament الرِّباطُ العَجُزِيُّ الشَّوكِيّ

spiral ligament of cochlea الرِّباطُ الحَلَزونِيُّ للقَوقَعَة

splenogastric ligament الرِّباطُ الطِّحالِيُّ المَعِدِيّ

splenophrenic ligament الرِّباطُ الطِّحالِيُّ الحِجَابِيّ

spring ligament (ligamentum calcaneonaviculare plantare) الرِّباطُ الرَّفَّاصِيّ (الرِّباطُ العَقِبِيُّ الزَّوْرَقِيُّ الأَخْمَصِيّ)

stapedial ligament (ligamentum annulare stapedis) الرِّباطُ الرِّكابِيّ (الرِّباطُ الحَلَقِيُّ الرِّكابِيّ)

sternocostal ligament (intra-articular sternocostal ligament) الرِّباطُ القَصِّيُّ الضِّلْعِي (الرِّباطُ داخِلَ المَفْصِلِ القَصِّيِّ الضِّلْعِيّ)

sternocostal ligaments (ligamenta sternocostalia radiata) الأَرْبِطَةُ القَصِّيَّةُ الضِّلْعِيَّة (الأَرْبِطَةُ القَصِّيَّةُ الضِّلْعِيَّةُ المُتَشَعِّعَة)

sternopericardiac ligaments الأَرْبِطَةُ القَصِّيَّةُ التَّأمُورِيَّة

stylohyoid ligament الرِّباطُ الإِبْرِيُّ اللامِيّ

stylomandibular ligament الرِّباطُ الإِبْرِيُّ الفَكِّيّ

stylomaxillary ligament الرِّباطُ الإِبْرِيُّ الفَكِّيُّ العُلْوِيُّ

stylomylohyoid ligament الرِّباطُ الإِبْرِيُّ الضِّرْسِيُّ اللامِيّ

subflaval ligament (ligamentum flavum) الرِّباطُ الأَصْفَر

subpubic ligament (ligamentum arcuatum pubis) الرِّباطُ تَحْتَ العانَة (الرِّباطُ العانِيُّ المُقَوَّس)

superficial dorsal sacrococcygeal ligament الرِّباطُ العَجُزِيُّ العُصْعُصِيُّ الظَّهْرانِيُّ السَّطْحِيّ

superficial ligament of carpus (1. ligamentum radiocarpeum dorsale 2. ligamentum radiocarpeum palmare) الرِّباطُ السَّطْحِيُّ للرُّسْغ (1. الرِّباطُ الكُعْبُرِيُّ الرُّسْغِيُّ الظَّهْرانِيُّ 2. الرِّباطُ الكُعْبُرِيُّ الرُّسْغِيُّ الرّاحِيّ)

superior auricular ligament الرِّباطُ الأُذُنِيُّ العُلْوِيّ

superior coccygeal ligament (ligamentum iliofemorale) الرِّباط العَجُزِيُّ العُلْوِيّ (الرِّباطُ الحَرْقَفِيُّ

الزَّنْدِيُّ القاصِي)

sacrospinal ligament, sacrospinous ligament الرِّباطُ العَجُزِيُّ الشَّوْكِيّ

sacrotuberal ligament, sacrotuberous ligament الرِّباطُ العَجُزِيُّ الحَدَبِيّ

salpingopharyngeal ligament (plica salpingopharyngea) الرِّباطُ النَّفيرِيُّ البُلْعومِيّ (الثَّنِيَّةُ النَّفيرِيَّةُ البُلْعُومِيَّة)

Santorini's ligament (ligamentum cricopharyngeum) رِباطُ سانتوريني (الرِّباطُ الحِلْقِيُّ البُلْعومِيّ)

Sappey's ligament رِباطُ سابي (الجُزْءُ الثَّخينُ الخَلْفِيُّ مِن مِحْفَظَةِ المَفْصِلِ الصُّدْغِيُّ الفَكِّيّ)

Schlemm's ligaments أَرْبِطَةُ شليم (في محفظة مفصل الكتف)

scrotal ligament of testis (gubernaculum testis) الرِّباطُ الصَّفَنِيُّ للخُصْيَة (رَسَنُ الخُصيَة)

serous ligament رِباطٌ مَصْلِيّ

short cuboideometatarsal ligaments (ligamenta tarsometatarsea plantaria) الأَرْبِطَةُ المُشْطِيَّةُ النَّرْدِيَّةُ القَصيرَة (الأَرْبِطَةُ الرُّصْغِيَّةُ المِشْطِيَّةُ الأَخْمَصِيَّة)

short lateral ligament الرِّباطُ الوَحْشِيُّ القَصِير

short plantar ligament (ligamentum calcaneocuboideum plantare) الرِّبَاطُ الأَخْمَصِيُّ القَصِيرُ (الرِّباطُ العَقِبِيُّ النَّرْدِيُّ الأَخْمَصِيّ)

short posterior pelvic ligament (ligamentum sacrospinale) الرِّباطُ الحَوْضِيُّ الخَلْفِيُّ القَصير (الرِّباطُ العَجُزِيُّ الشَّوكِيّ)

short posterior sacroiliac ligaments الأَرْبِطَةُ العَجُزِيَّةُ الحَرْقَفِيَّةُ الخَلْفِيَّةُ القَصِيْرَةُ

sphenoideotarsal ligaments (ligamenta tarsometatarsalia plantaria) الأَرْبِطَةُ الوَتَدِيَّة الكاحِلِيَّةُ (الأَرْبِطَةُ الكاحِلِيَّةُ المِشْطِيَّةُ الأَخْمَصِيَّة)

sphenomandibular ligament الرِّباطُ الوَتَدِيُّ الفَكِّيّ

spinoglenoid ligament (ligamentum transversum scapulae inferius) الرِّباطُ الشَّوْكِيُّ الحُقِّيّ (الرِّباطُ

الفَخِذِيّ)

superior costotransverse ligament الرِّباطُ الضِّلْعِيُّ المُسْتَعْرِضِيُّ العُلْوِيّ

superior ligament of epididymis الرِّباطُ العُلْوِيُّ للبَرْبَخ

superior ligament of hip (ligamentum iliofemorale) الرِّباطُ العُلْوِيُّ للوَرِك (الرِّباطُ الحَرْقَفِيُّ الفَخِذِيّ)

superior ligament of incus الرِّباطُ السِّنْدانِيُّ العُلْوِيّ

superior ligament of malleus الرِّباطُ المِطْرَقِيُّ العُلْوِيّ

superior ligament of pinna (ligamentum auriculare superius) الرِّباطُ العُلْوِيُّ لِصِيْوانِ الأُذُن (الرِّباطُ الأُذُنِيُّ العُلْوِيّ)

superior pubic ligament الرِّباطُ العانِيُّ العُلْوِيّ

superior transverse ligament of scapula الرِّباطُ المُسْتَعْرِضُ الكَتِفِيُّ العُلْوِيّ

superior transversocostal ligament الرِّباطُ المُسْتَعْرِضُ الضِّلْعِيُّ العُلْوِيّ

suprascapular ligament (ligamentum transversum scapulae superius) الرِّباطُ فَوقَ الكَتِف (الرِّباطُ المُسْتَعْرِضُ الكَتِفِيُّ العُلْوِيّ)

supraspinal ligaments, supraspinous ligaments الأَرْبِطَةُ فَوقَ الشَّوْك

suspensory ligament of axilla الرِّباطُ المُعَلِّقُ للإِبْط

suspensory ligament of axis (ligamentum apicis dentis axis) الرِّباطُ المُعَلِّقُ للمِحْوَر (رِباطُ قِمَّةِ الفائِق)

suspensory ligament of bladder (plica umbilicalis mediana) الرِّباطُ المُعَلِّقُ للمَثانَة (الثَّنِيَّةُ السُّرِّيَّةُ النّاصِفَة)

suspensory ligament of clitoris الرِّباطُ المُعَلِّقُ للبَظْر

suspensory ligament of humerus (ligamentum coracohumerale) الرِّباطُ المُعَلِّقُ لُلعَضُدِيّ (الرِّباطُ الغُرابِيُّ العَضُدِيّ)

suspensory ligament of lens (zonula ciliaris) الرِّباطُ المُعَلِّقُ للعَدَسَة (النُّطَيقَةُ الهَدَبِيَّة)

suspensory ligament of liver (ligamentum falciforme hepatis) الرِّباطُ المُعَلِّقُ للكَبِد (الرِّباطُ المِنْجَلِيُّ الكَبِدِيّ)

suspensory ligament of mammary gland الرِّباطُ المُعَلِّقُ للثَّدْي

suspensory ligament of ovary الرِّباطُ المُعَلِّقُ للمَبِيض

suspensory ligament of penis الرِّباطُ المُعَلِّقُ للقَضِيب

suspensory ligament of spleen (ligamentum phrenicolienale) الرِّباطُ المُعَلِّقُ للطِّحال (الرِّباطُ الحِجابِيُّ الطِّحالِيّ)

suspensory ligaments of breast الأَرْبِطَةُ المُعَلِّقَةُ للثَّدْي

sutural ligament رِباطٌ دَرْزِيّ

synovial ligament رِباطٌ زَلِيلِيّ

synovial ligament of hip (ligamentum capitis femoris) الرِّباطُ الزَّلِيلِيُّ للوَرِك (رِباطُ رَأْسِ الفَخِذِيّ)

talonavicular dorsal ligament (ligamentum talonaviculare) الرِّباطُ الكاحِلِيُّ الزَّوْرَقِيُّ الظَّهْرانِيّ (الرِّباطُ الكاحِلِيُّ الزَّوْرَقِيّ)

talonavicular ligament الرِّباطُ الكاحِلِيُّ الزَّوْرَقِيّ

temporomandibular ligament (ligamentum laterale articulationis temporomandibularis) الرِّباطُ الصُّدْغِيُّ الفَكِّيّ (الرِّباطُ الوَحْشِيُّ للمَفْصِلِ الصُّدْغِيِّ الفَكِّيّ)

tendinotrochanteric ligament الرِّباطُ الوَتَرِيُّ المَدْوَرِيّ

tensor ligament (musculus tensor tympani) الرِّباطُ المُوَتِّر (العَضَلَةُ المُوَتِّرَةُ لِلطَّبْلَة)

Teutleben's ligaments (ligamentum pulmonale) أَرْبِطَةُ تويتليبين (الرِّباطُ الرِّئَوِيّ)

thyroepiglottic ligament الرِّباطُ الدَّرَقِيُّ اللِّسانْمِزْمارِيّ

thyrohyoid ligament (ligamentum thyrohyoideum laterale) الرِّباطُ الدَّرَقِيُّ اللامِيّ (الرِّباطُ الدَّرَقِيُّ اللامِيُّ الوَحْشِيّ)

tibial collateral ligament الرِّباطُ الجانِبِيُّ الظُّنْبُوبِيّ

tibiocalcaneal ligament (pars tibiocalcanea ligamenti medialis) الرِّباطُ الظُّنْبُوبِيُّ العَقِبِيُّ (الجُزْءُ

المُسْتَعْرِضُ للظُّنْبُوبِ (قَيْدُ العَضَلَةِ الباسِطَةِ العُلْوِيَّةِ لِلقَدَم)
transverse ligament of wrist (retinaculum flexorum manus) الرِّباطُ المُسْتَعْرِضُ للرُّسْغ (قَيْدُ مُثْنِيَةِ اليَد)
transverse ligaments of little head of metacarpal bones (ligamentum metacarpeum transversum profundum) الأَرْبِطَةُ المُسْتَعْرِضَةُ للرُّؤوسِ الصَّغيرةِ للعِظامِ السِّنْعِيَّة (الرِّباطُ المُسْتَعْرِضُ السِّنْعِيُّ العَميق)
transverse ligaments of little heads of metatarsal bones (ligamentum metatarsale transversum profundum) الأَرْبِطَةُ المُسْتَعْرِضَةُ للرُّؤوسِ الصَّغيرةِ للعِظامِ المِشْطِيَّة (الأَرْبِطَةُ المُسْتَعْرِضَةُ المِشْطِيَّةُ العَميقَة)
transverse metacarpal interosseous ligaments الأَرْبِطَةُ المُسْتَعْرِضَةُ بَيْنَ العِظامِ السِّنْعِيَّة
transverse pelvic ligament (ligamentum transversum perinei) الرِّباطُ الحَوْضِيُّ المُسْتَعْرِض (الرِّباطُ المُسْتَعْرِضُ العِجانِيّ)
transverse perineal ligament الرِّباطُ المُسْتَعْرِضُ العِجانِيّ
transverse plantar intermetatarsal ligaments الأَرْبِطَةُ بين المِشْطِيَّةِ المُسْتَعْرِضَةُ الأَخْمَصِيَّة
transverse superficial metacarpal ligament الرِّباطُ السِّنْعِيُّ المُسْتَعْرِضُ السَّطْحِيّ
transverse superficial metatarsal ligament (ligamentum metatarsale interosseum) الرِّباطُ المِشْطِيُّ المُسْتَعْرِضُ السَّطْحِيّ (الرِّباطُ بَيْنَ العِظامِ المِشْطِيَّة)
transverse volar intermetacarpal ligaments الأَرْبِطَةُ بينَ السِّنْعِيَّةِ المُسْتَعْرِضَةُ الرَّاحِيَّة
transversocostal interosseous ligament of Cruveilhier (ligamentum capitis costae intra-articulare) الرِّباطُ المُسْتَعْرِضُ الضِّلْعِيُّ بَيْنَ العِظامِ لكرُوفييه (الرِّباطُ داخِلَ المَفْصِلِ لِرَأْسِ الضِّلْع)
trapezoid ligament الرِّباطُ شِبْهُ المُنْحَرِف
triangular ligament of abdomen (ligamentum inguinale reflexum) الرِّباطُ المُثَلَّثِيُّ للبَطْن (الرِّباطُ الأُرْبِيُّ المُنْعَكِس)
triangular ligament of Colles (fascia diaphragmatis

الظُّنْبُوبِيُّ العَقِبِيُّ للرِّباطِ الإِنْسِيّ)
tibiofibular ligament (syndesmosis tibiofibularis) الرِّباطُ الظُّنْبُوبِيُّ الشَّظَوِيّ (المُرْتَبَطُ الظُّنْبُوبِيُّ الشَّظَوِيّ)
tibionavicular ligament (pars tibionavicularis ligamenti medialis) الرِّباطُ الظُّنْبُوبِيُّ الزَّوْرَقِيّ (الجُزْءُ الإِنْسِيُّ للرِّباطِ الظُّنْبُوبِيِّ الزَّوْرَقِيّ)
Toynbee's ligament (musculus tensor tympani) رِباطُ توينبي (العَضَلَةُ المُوَتِّرَةُ لِلطَّبْلَة)
tracheal ligaments (ligamenta annularia tracheae) أَرْبِطَةُ الرُّغامى (الأَرْبِطَةُ الحَلَقِيَّةُ للرُّغامى)
transverse deep metacarpal ligaments (ligamenta metacarpeum transversum profundum) الأَرْبِطَةُ السِّنْعِيَّةُ المُسْتَعْرِضَةُ العَميقَة
transverse humeral ligament الرِّباطُ المُسْتَعْرِضُ للعَضُدِيّ
transverse interosseous metatarsal ligament الرِّباطُ المُسْتَعْرِضُ بَيْنَ العِظامِ المِشْطِيَّة
transverse ligament of acetabulum الرِّباطُ المُسْتَعْرِضُ للحُقّ
transverse ligament of atlas الرِّباطُ المُسْتَعْرِضُ للفَهْقَة
transverse ligament of carpus (retinaculum flexorum manus) الرِّباطُ المُسْتَعْرِضُ للرُّسْغ (قَيْدُ مُثْنِيَةِ اليَد)
transverse ligament of knee الرِّباطُ المُسْتَعْرِضُ للرُّكْبَة
transverse ligament of leg (retinaculum musculorum extensorum pedis superius) الرِّباطُ المُسْتَعْرِضُ للسَّاق (قَيْدُ العَضَلَةِ الباسِطَةِ العُلْوِيَّةِ لِلْقَدَم)
transverse ligament of little head of rib (ligamentum capitis costae intra-articulare) الرِّباطُ المُسْتَعْرِضُ للرَّأْسِ الصَّغِيرِ للضِّلْع (رِباطُ رَأْسِ الضِّلْعِ داخِلَ المَفْصِل)
transverse ligament of pelvis (ligamentum transversum perinei) الرِّباطُ المُسْتَعْرِضُ للحَوْض (الرِّباطُ العِجانِيُّ المُسْتَعْرِض)
transverse ligament of tibia (retinaculum musculorum extensorum pedis superius) الرِّباطُ

tuberososacral ligament الرِّباطُ الأُحْدوبيُّ للعَجُز
tubopharyngeal ligament of Rauber (plica salpingopharyngea) الرِّباطُ النَّفيريُّ البُلْعوميُّ لِرَاوبَر (الثَّنيةُ النَّفيريَّةُ البُلعوميَّة)
Tuffier's inferior ligament رِباطُ توفييه السُّفْليّ (جزء من الصفاق ملتصق بجدار الحفرة الحرقفية)
ulnar carpal collateral ligament الرِّباطُ الجانِبيُّ الزَّنْدِيُّ الرُّسْغِيّ
ulnar carpal ligament الرِّباطُ الرُّسْغِيُّ الزَّنْدِيّ
ulnar collateral ligament الرِّباطُ الجانِبيُّ الزَّنْدِيّ
ulnar collateral ligament of carpus الرِّباطُ الجانِبيُّ الزَّنْدِيُّ الرُّسْغِيّ
ulnar lateral ligament of carpus (ligamentum collaterale carpi ulnare) الرِّباطُ الرُّسْغِيُّ الزَّنْدِيُّ الوَحْشِيّ (الرِّباطُ الرُّسْغِيُّ الزَّنْدِيُّ الجانِبِيّ)
ulnar ligament of carpus (ligamentum collaterale carpi ulnari) الرِّباطُ الزَّنْدِيُّ للرُّسْغ (الرِّباطُ الجانِبيُّ الزَّنْدِيُّ الرُّسْغِيّ)
utero-ovarian ligament (ligamentum ovarii proprium) الرِّباطُ الرَّحِميُّ المَبيضِيّ (الرِّباطُ المَبيضِيُّ المَخْصُوص)
uteropelvic ligaments الأَرْبِطَةُ الرَّحِمِيَّةُ الحَوْضِيَّة
uterosacral ligament الرِّباطُ الرَّحِميُّ العَجُزِيّ
vaginal ligament (vinculum tendinum) رِباطُ المَهْبِل (قِيَادُ الوَتَر)
vaginal ligaments of fingers (vaginae fibrosae digitorum manus) الأَرْبِطَةُ الغِمْدِيَّةُ لأَصَابعِ اليَدِ (الأَغْمادُ اللِّيفِيَّةُ لأَصَابعِ اليَدِ)
vaginal ligaments of toes (vaginae fibrosae digitorum pedis) الأَرْبِطَةُ الغِمْدِيَّةُ لأَصَابعِ القَدَم (الأَغْمادُ اللِّيفِيَّةُ لأصَابعِ القَدَم)
venous ligament of liver الرِّباطُ الوَرِيْدِيُّ الكَبِدِيّ
ventral sacrococcygeal ligament الرِّباطُ العَجُزِيُّ العُصْعُصِيُّ البَطْنانِيّ
ventral sacroiliac ligaments الأَرْبِطَةُ العَجُزِيَّةُ الحَرْقَفِيَّةُ البَطْنانِيَّة

urogenitalis superior) الرِّباطُ المُثَلَّثِيُّ لِكُوليس (اللِّفافَةُ الحِجابِيَّةُ البَوليَّةُ التَّناسُليَّةُ العُلْوِيَّة)
triangular ligament of linea alba (adminiculum linea alba) الرِّباطُ المُثَلَّثِيُّ للخَطِّ الأَبْيَض (مِسْمَاكُ الخَطِّ الأَبْيَض)
triangular ligament of scapula الرِّباطُ المُثَلَّثِيُّ للكَتِف
triangular ligament of thigh (ligamentum inguinale reflexum) الرِّباطُ المُثَلَّثِيُّ للفَخِذ (الرِّباطُ الأُرْبِيُّ المُنْعَكِس)
triangular ligament of urethra (ligamentum puboprostaticum) الرِّباطُ المُثَلَّثِيُّ للإِحْلِيْل (الرِّباطُ العانِيُّ البروسْتاتِيّ)
trigeminate ligaments of Arnold (ligamenta tarsometatarsalia dorsalia) الأَرْبِطَةُ الثُّلاثِيَّةُ التَّوَائِمُ لأَرْنولد (الأَرْبِطَةُ الرُّصْغِيَّةُ المِشْطِيَّةُ الظَّهْرانِيَّة)
triquetral ligament (1. ligamentum cricoarytenoideum posterius 2. ligamentum coracoacromiale) الرِّباطُ المثَلَّثِيّ (1. الرِّباطُ الحِلْقِيُّ الطِّرْجِهالِيُّ 2. الرِّباطُ الغُرابِيُّ الأَخْرَمِيّ)
triquetral ligament of foot (ligamentum calcaneofibulare) الرِّباطُ المُثَلَّثِيُّ للقَدَم (الرِّباطُ العَقِبِيُّ الشَّظَوِيّ)
triquetral ligament of scapula (ligamentum transversum scapulae inferius) الرِّباطُ المُثَلَّثِيُّ للكَتِف (الرِّباطُ المُسْتَعْرِضُ السُّفْلِيُّ لِلكَتِف)
trochlear ligaments (ligamentum metacarpeum transversum profundum) الأَرْبِطَةُ البَكَرِيَّة (الرِّباطُ السِّنْعِيُّ المُسْتَعْرِضُ العَمِيْقُ)
trochlear ligaments of foot (ligamenta plantaria articulationum metatarsophalangearum) الأَرْبِطَةُ البَكَرِيَّةُ للقَدَم (الأَرْبِطَةُ الأَخْمَصِيَّةُ لِلْمَفاصِلِ المِشْطِيَّةِ السُّلامِيَّة)
trochlear ligaments of hand (ligamenta palmaria) الأَرْبِطَةُ البَكَرِيَّةُ للِيَدِ (الأَرْبِطَةُ الرَّاحِيَّة)
trochlear ligaments of little heads of metacarpal bones (ligamentum metacarpeum transversum profundum) الأَرْبِطَةُ البَكَرِيَّةُ للرُّؤوسِ الصَّغِيْرَةِ للعِظَامِ السِّنْعِيَّة (الأَرْبِطَةُ السِّنْعِيَّةُ المُسْتَعْرِضَةُ العَمِيقَة)

ventricular ligament of larynx (ligamentum vestibulare) الرِّباطُ البَطَيْنِيُّ للحَنْجَرَة (الرِّباطُ الدِّهْليزِيّ)
vertebropleural ligament (membrana suprapleuralis) الرِّباطُ الفِقْرِيُّ الجَنْبِيُّ (الغِشاءُ فَوقَ الجَنْبَة)
vesicopubic ligament الرِّباطُ العانِيُّ المَثانِيّ
vesicoumbilical ligament (ligamentum umbilicale mediale) الرِّباطُ السُّرِّيُّ المَثانِيُّ (الرِّباطُ السُّرِّيُّ الإنْسِيّ)
vesicouterine ligament الرِّباطُ المَثانِيُّ الرَّحِمِيّ
vestibular ligament الرِّباطُ الدِّهْليزِيّ
vocal ligament الرِّباطُ الصَّوتِيّ
volar accessory ligaments (ligamenta palmaria) الأَرْبِطَةُ الإضافِيَّةُ للرَّاحَة (أَرْبِطَةُ راحَةِ اليَد)
volar capitular ligament (ligamentum metacarpeum transversum profundum) الرِّباطُ الرُّؤَيْسِيُّ الرَّاحِيّ (الرِّباطُ السِّنْعِيُّ المُسْتَعْرِضُ العَميق)
volar carpometacarpal ligaments الأَرْبِطَةُ الرُّسْغِيَّةُ السِّنْعِيَّةُ الرَّاحِيَّة
volar intercarpal ligaments الأَرْبِطَةُ الرَّاحِيَّةُ بَينَ الرُّسْغِيَّات
volar ligament of carpus proper (retinaculum flexorum manus) الرِّباطُ الرَّاحِيُّ المَخْصوصُ للرُّسْغ (قَيْدُ مُثْنِيَةِ اليَد)
volar ligaments of bases of metacarpal bones (ligamenta metacarpalia palmaria) الأَرْبِطَةُ الرَّاحِيَّةُ لقَواعِدِ العِظامِ السِّنْعِيَّة (الأَرْبِطَةُ السِّنْعِيَّةُ الرَّاحِيَّة)
volar ligaments of little heads of metacarpal bones (ligamenta metacarpea transversa profunda) الأَرْبِطَةُ الرَّاحِيَّةُ للرُّؤوسِ الصَّغيرَةِ للعِظامِ السِّنْعِيَّة (الأَرْبِطَةُ المُسْتَعْرِضَةُ السِّنْعِيَّةُ العَميقَة)
volar radiocarpal ligament الرِّباطُ الكُعْبُرِيُّ الرُّسْغِيُّ الرَّاحِيّ
Walther's oblique ligament (ligamentum talofibular posterius) الرِّباطُ المائِلُ لفَالْتَر (الرِّباطُ القَعْبِيُّ الشَّظَوِيُّ الخَلْفِيّ)
Weitbrecht's ligament (chorda obliqua membranae interosseae antebrachii) رِباطُ فايتبريخت (الحَبْلُ المائِلُ للغِشاءِ بَينَ عَظْمَي السَّاعِد)
Winslow's ligament (ligamentum popliteum obliquum) رِباطُ وينسلو (الرِّباطُ المَأْبِضِيُّ المائِل)
Wrisberg's ligament (ligamentum meniscofemorale posterius) رِباطُ ريسبيرغ (الرِّباطُ الهِلالِيُّ الفَخِذِيُّ الخَلْفِيّ)
xiphicostal ligaments of Macalister (ligamenta costoxiphoidea) الأَرْبِطَةُ الضِّلْعِيَّةُ الرَّهابِيَّةُ لمَاكاليستر (الأَرْبِطَةُ الرَّهابِيَّة)
Y ligament (ligamentum iliofemorale) رِباطُ Y (الرِّباطُ الحَرْقَفِيُّ الفَخِذِيّ)
yellow ligaments (ligamenta flava) الأَرْبِطَةُ الصَّفْراء
Zinn's ligament (annulus tendineus communis) رِباطُ زين (الحَلَقَةُ الوَتَرِيَّةُ المُشْتَرَكَة)
zonal ligament of thigh (zona orbicularis articulationis coxae) الرِّباطُ المِنْطَقِيُّ للفَخِذ (المِنْطَقَةُ الدُّوَيْرِيَّةُ لِمَفْصِلِ الوَرِك)

**ligamenta TA** [sing. ligamentum] **أَرْبِطَة** [ف: رِباط]
ligamenta accessoria plantaria الأَرْبِطَةُ الإضافِيَّةُ للأَخْمَص
ligamenta accessoria volaria الأَرْبِطَةُ الإضافِيَّةُ للرَّاحَةِ
ligamenta alaria TA الأَرْبِطَةُ الجَناحِيَّة
ligamenta annularia digitorum manus الأَرْبِطَةُ الحَلَقِيَّةُ لأَصابِعِ اليَدِ
ligamenta annularia digitorum pedis الأَرْبِطَةُ الحَلَقِيَّةُ لأَصابِعِ القَدَمِ
ligamenta annularia tracheae TA الأَرْبِطَةُ الحَلَقِيَّةُ الرُّغامِيَّة
ligamenta auricularia TA الأَرْبِطَةُ الأُذُنِيَّة
ligamenta capituli fibulae أَرْبِطَةُ رَأْسِ الشَّظِيَّة
ligamenta capsularia TA الأَرْبِطَةُ المِحْفَظِيَّة
ligamenta carpometacarpalia dorsalia TA الأَرْبِطَةُ الرُّسْغِيَّةُ السِّنْعِيَّةُ الظَّهْرانِيَّة
ligamenta carpometacarpalia palmaria TA الأَرْبِطَةُ الرُّسْغِيَّةُ السِّنْعِيَّةُ الرَّاحِيَّة
ligamenta carpometacarpea volaria الأَرْبِطَةُ الرُّسْغِيَّةُ السِّنْعِيَّةُ الرَّاحِيَّة

ligamenta ceratocricoidea lateralia الأَرْبِطَةُ القَرْنِيَّةُ الدَّرَقِيَّةُ الحِلْقِيَّةُ الوَحْشِيَّة

ligamenta cinguli extremitatis inferioris أَرْبِطَةُ حِزامِ الطَّرَفِ السُّفْلِيّ

ligamenta cinguli extremitatis superioris أَرْبِطَةُ حِزامِ الطَّرَفِ العُلْوِيّ

ligamenta collateralia articulationum digitorum manus الأَرْبِطَةُ الجانِبِيَّةُ لمفاصِلِ أَصَابِعِ اليَدِ

ligamenta collateralia articulationum digitorum pedis الأَرْبِطَةُ الجانِبِيَّةُ لمفاصِلِ أَصَابِعِ القَدَم

ligamenta collateralia articulationum interphalangealium manus TA الأَرْبِطَةُ الجانِبِيَّةُ للمَفَاصِلِ بَيْنَ السُّلاَمِيَّة لليَد

ligamenta collateralia articulationum metacarpophalangealium TA الأَرْبِطَةُ الجانِبِيَّةُ للمَفَاصِلِ السِّنْعِيَّةِ السُّلامِيَّة

ligamenta collateralia articulationum metatarsophalangealium TA الأَرْبِطَةُ الجانِبِيَّةُ للمَفَاصِلِ المِشْطِيَّةِ السُّلامِيَّة

ligamenta collateralia TA الأَرْبِطَةُ الجانِبِيَّة

ligamenta columnae vertebralis et cranii أَرْبِطَةُ العَمُودِ الفِقْرِيِّ والقِحْف

ligamenta costoxiphoidea TA الأَرْبِطَةُ الضِّلْعِيَّةُ الرَّهابِيَّة

ligamenta cruciata digitorum pedis (pars cruciformis vaginae fibrosae digitorum pedis) الأَرْبِطَةُ المُتَصالِبَةُ لأَصَابِعِ القَدَم (الجُزْءُ المُتَصالِبُ مِنَ الأَغْمَادِ اللِّيفِيَّةِ لأَصَابِعِ القَدَم)

ligamenta cruciata genus TA الأَرْبِطَةُ المُتَصالِبَةُ للرُّكْبَة

ligamenta cuneometatarsalia interossea TA الأَرْبِطَةُ بَيْنَ العِظامِ المِشْطِيَّةِ والإِسْفِينِيّ

ligamenta cuneonavicularia dorsalia TA الأَرْبِطَةُ الإِسْفِينِيَّةُ الزَّوْرَقِيَّةُ الظَّهْرانِيَّة

ligamenta cuneonavicularia plantaria TA الأَرْبِطَةُ الإِسْفِينِيَّةُ الزَّوْرَقِيَّةُ الأَخْمَصِيَّة

ligamenta extracapsularia TA الأَرْبِطَةُ خارِجَ المِحْفَظَة

ligamenta flava TA الأَرْبِطَةُ الصَّفْراء

ligamenta glenohumeralia TA الأَرْبِطَةُ الحُقَّانِيَّةُ للعَضُد

ligamenta hepatis TA الأَرْبِطَةُ الكَبِدِيَّة

ligamenta intercarpalia dorsalia TA الأَرْبِطَةُ الظَّهْرَانِيَّةُ بَيْنَ العِظَامِ الرُّسْغِيَّة

ligamenta intercarpalia interossea TA الأَرْبِطَةُ بَيْنَ العِظامِ الرُّسْغِيَّة

ligamenta intercarpalia palmaria TA, ligamenta intercarpalia volaria الأَرْبِطَةُ الرَّاحِيَّةُ بَيْنَ العِظَامِ الرُّسْغِيَّة

ligamenta intercostalia الأَرْبِطَةُ بَيْنَ الأَضْلاَع

ligamenta intercostalia externa الأَرْبِطَةُ الظَّاهِرَةُ بَيْنَ الأَضْلاع

ligamenta intercostalia interna الأَرْبِطَةُ الغائِرَةُ بَيْنَ الأَضْلاع

ligamenta intercuneiformia dorsalia TA الأَرْبِطَةُ الظَّهْرانِيَّةُ بَيْنَ العِظَامِ الإِسْفِينِيَّة

ligamenta intercuneiformia interossea TA الأَرْبِطَةُ بَيْنَ العِظامِ الإِسْفِينِيَّة

ligamenta intercuneiformia plantaria TA الأَرْبِطَةُ الأَخْمَصِيَّةُ بَيْنَ الإِسْفِينِيَّة

ligamenta interspinalia TA الرِّباطُ بَيْنَ السَّنَاسِن

ligamenta intertransversaria TA الأَرْبِطَةُ بَيْنَ النَّواتِىءِ الفِقْرِيَّةِ المُسْتَعْرِضَة

ligamenta intracapsularia TA الأَرْبِطَةُ داخِلَ المِحْفَظَة

ligamenta metacarpalia dorsalia TA الأَرْبِطَةُ السِّنْعِيَّةُ الظَّهْرانِيَّة

ligamenta metacarpalia interossea TA الأَرْبِطَةُ بَيْنَ عِظامِ السِّنْع

ligamenta metacarpalia palmaria TA الأَرْبِطَةُ السِّنْعِيَّةُ الرَّاحِيَّة

ligamenta metatarsalia dorsalia TA الأَرْبِطَةُ المِشْطِيَّةُ الظَّهْرانِيَّة

ligamenta sternocostalia radiata TA الأَرْبِطَةُ القَصِّيَّةُ الضِّلْعِيَّةُ المُتَشَعِّعَة
ligamenta sternopericardiaca TA الأَرْبِطَةُ القَصِّيَّةُ التَّأمُورِيَّة
ligamenta suspensoria mammae TA الأَرْبِطَةُ المُعَلِّقَةُ للثَّدْي
ligamenta tarsi dorsalia TA الأَرْبِطَةُ الكاحِلِيَّةُ الظَّهْرانِيَّة
ligamenta tarsi interossea TA الأَرْبِطَةُ الكاحِلِيَّةُ بَينَ العِظام
ligamenta tarsi plantaria TA الأَرْبِطَةُ الكاحِلِيَّةُ الأَخْمَصِيَّة
ligamenta tarsi profunda الأَرْبِطَةُ الكاحِلِيَّةُ العَميقَة
ligamenta tarsometatarsalia dorsalia TA الأَرْبِطَةُ الكاحِلِيَّةُ المِشْطِيَّةُ الظَّهْرانِيَّة
ligamenta tarsometatarsalia plantaria TA الأَرْبِطَةُ الكاحِلِيَّةُ المِشْطِيَّةُ الأَخْمَصِيَّة
ligamenta trachealia TA (ligamenta annularia tracheae) الأَرْبِطَةُ الرُّغامِيَّة (الأَرْبِطَةُ الحَلَقِيَّةُ للرُّغامى)
ligamenta vaginalia digitorum manus أَرْبِطَةُ أَغْمادِ أَوْتارِ أَصابِعِ اليَدِ (أَقْيادُ أَوتارِ أَصابِعِ اليَدِ)
ligamenta vaginalia digitorum pedis أَرْبِطَةُ أَغْمادِ أَوْتارِ أَصابِعِ القَدَمِ (أَقْيادُ أَوتارِ أَصابِعِ القَدَم)

**ligamentopexis** **تَثْبيتُ الرِّباط**

**ligamentous** **رِباطِيّ**

ligamentous falx المِنْجَلُ الرِّباطِيّ
ligamentous funiculus (ligamentum collaterale carpi ulnare) الحَبْلَةُ الرِّباطِيَّة (الرِّباطُ الجانِبِيُّ الرُّسْغِيُّ الزَّنْدِيّ)
ligamentous joint (syndesmosis) مَفْصِلٌ رِباطِيّ (مُرْتَبَط)
ligamentous membrane (membrana tectoria) الغِشاءُ الرِّباطِيّ (الغِشاءُ السَّقْفِيّ)

**ligamentum** TA [pl. ligamenta] **رِباط** [ج: أَرْبِطَة]

ligamentum acromioclaviculare TA الرِّباطُ الأَخْرَمِيُّ التَّرْقُوِيّ

ligamenta metatarsalia interossea TA الأَرْبِطَةُ بَينَ العِظامِ المِشْطِيَّة
ligamenta metatarsalia plantaria TA الأَرْبِطَةُ المِشْطِيَّةُ الأَخْمَصِيَّة
ligamenta TA [sing. ligamentum TA] أَرْبِطَة [ف: رِباط]
ligamenta navicularicuneiformia dorsalia الأَرْبِطَةُ الزَّوْرَقِيَّةُ الإِسْفينِيَّةُ الظَّهرانِيَّة
ligamenta navicularicuneiformia plantaria الأَرْبِطَةُ الزَّوْرَقِيَّةُ الإِسْفينِيَّةُ الأَخْمَصِيَّة
ligamenta ossiculorum auditoriorum TA أَرْبِطَةُ عُظَيْماتِ الأُذُن
ligamenta palmaria articulationum interphalangearum manus TA الأَرْبِطَةُ الرَّاحِيَّةُ بَينَ مَفاصِلِ سُلامَيَاتِ أَصابِعِ اليَدِ
ligamenta palmaria articulationum metacarpophalangearum TA الأَرْبِطَةُ الرَّاحِيَّةُ بَينَ المَفاصِلِ السِّنْعِيَّةِ السُّلامِيَّةِ لأَصابِعِ اليَدِ
ligamenta palmaria TA الأَرْبِطَةُ الرَّاحِيَّة
ligamenta plantaria articulationum interphalangealium pedis TA الأَرْبِطَةُ الأَخْمَصِيَّةُ بَينَ المَفاصِلِ السُّلامِيَّةِ لأَصابِعِ القَدَمِ
ligamenta plantaria articulationum metatarsophalangealium TA الأَرْبِطَةُ الأَخْمَصِيَّةُ للمَفاصِلِ المُشْطِيَّةِ السُّلامِيَّة
ligamenta pylori TA الأَرْبِطَةُ البَوَّابِيَّة
ligamenta sacro-iliaca anteriora الأَرْبِطَةُ العَجُزِيَّةُ الحَرْقَفِيَّةُ الأَمامِيَّة
ligamenta sacro-iliaca dorsalia TA الأَرْبِطَةُ العَجُزِيَّةُ الحَرْقَفِيَّةُ الظَّهْرانِيَّة
ligamenta sacro-iliaca interossea TA الأَرْبِطَةُ بَينَ العَظْمَينِ العَجُزِيِّ والحَرْقَفِيّ
ligamenta sacro-iliaca posteriora TA الأَرْبِطَةُ الخَلْفِيَّةُ العَجُزِيَّةُ الحَرْقَفِيَّة
ligamenta sacro-iliaca ventralia TA الأَرْبِطَةُ العَجُزِيَّةُ الحَرْقَفِيَّةُ البَطْنانِيَّة

الرِّباطُ العَقِبِيُّ الزَّوْرَقِيُّ الأخْمَصِيّ
ligamentum calcaneotibiale (pars tibiocalcanea ligamenti medialis) الرِّباطُ العَقِبِيُّ الظُّنْبوبِيّ (الجُزْءُ الإنْسِيُّ مِنَ الرِّباطِ العَقِبِيِّ الظُّنبوبِيّ)
ligamentum capitis costae intra articulare TA الرِّباطُ داخِلَ مَفْصِلِ رَأْسِ الضِّلْع
ligamentum capitis costae radiatum TA الرِّباطُ المُتَشَعِّعُ لِرَأْسِ الضِّلْع
*ligamentum capitis femoris* TA رِباطُ رَأْسِ الفَخِذ
ligamentum capitis fibulae anterius TA الرِّباطُ الأمامِيُّ لِرَأْسِ الشَّظِيَّة
ligamentum capitis fibulae posterius TA الرِّباطُ الخَلْفِيُّ لِرَأْسِ الشَّظِيَّة
ligamentum capituli costae radiatum الرِّباطُ المُتَشَعِّعُ لِرَأْسِ الضِّلْع
ligamentum carpi dorsale (retinaculum extensorum *manus*) الرِّباطُ الرُّسْغِيُّ الظَّهْرانِيُّ (قَيْدُ العَضَلَةِ الباسِطَةِ لِلْيَد)
ligamentum carpi radiatum TA الرِّباطُ الرُّسْغِيُّ المُتَشَعِّع
ligamentum carpi transversum (retinaculum flexorum manus) الرِّباطُ الرُّسْغِيُّ المُسْتَعْرِض (قَيْدُ العَضَلَةِ المُثْنِيَةِ لِلْيَد)
ligamentum carpi volare الرِّباطُ الرُّسْغِيُّ الرَّاحِيّ
ligamentum caudale integumenti communis (retinaculum caudale) الرِّباطُ الذَّنَبِيُّ الجِلْدِيُّ الأَصْلِي (القَيْدُ الذَّنَبِيّ)
ligamentum ceratocricoideum anterius الرِّباطُ القَرْنِيُّ الدَّرَقِيُّ الحِلْقِيُّ الأمامِيّ
ligamentum ceratocricoideum TA الرِّباطُ القَرْنِيُّ الدَّرَقِيُّ الحِلْقِيّ
ligamentum collaterale carpi radiale TA الرِّباطُ الجانِبِيُّ الرُّسْغِيُّ الكُعْبُرِيّ
ligamentum collaterale carpi ulnare TA الرِّباطُ الجانِبِيُّ الرُّسْغِيُّ الشَّظَوِيّ
ligamentum collaterale fibulare TA الرِّباطُ الجانِبِيُّ الشَّظَوِيّ

ligamentum annulare radii TA الرِّباطُ الحَلَقِيُّ الكُعْبُرِيّ
ligamentum annulare stapediale TA الرِّباطُ الحَلَقِيُّ الرِّكابِيّ
ligamentum anococcygeum TA الرِّباطُ الشَّرْجِيُّ العُصْعُصِيّ
ligamentum apicis dentis axis TA رِباطُ قِمَّةِ الفائِق
ligamentum arcuatum laterale TA الرِّباطُ المُقَوَّسُ الوَحْشِيّ
ligamentum arcuatum mediale TA الرِّباطُ المُقَوَّسُ الإنْسِيّ
ligamentum arcuatum medianum TA الرِّباطُ المُقَوَّسُ النَّاصِف
ligamentum arcuatum pubis TA الرِّباطُ المُقَوَّسُ العانِيّ
ligamentum arteriosum TA الرِّباطُ الشِّرْيانِيّ
*ligamentum* atlanto-occipitale laterale TA الرِّباطُ الفَهْقِيُّ القَذالِيُّ الوَحْشِيّ
ligamentum auriculare anterius TA الرِّباطُ الأُذُنِيُّ الأمامِيّ
ligamentum auriculare posterius TA الرِّباطُ الخَلْفِيُّ للأُذُن
ligamentum auriculare superius TA الرِّباطُ العُلْوِيُّ للأُذُن
ligamentum bifurcatum TA الرِّباطُ المُشَعَّب
ligamentum calcaneocuboideum TA الرِّباطُ العَقِبِيُّ النَّرْدِيّ
ligamentum calcaneocuboideum plantare TA الرِّباطُ العَقِبِيُّ النَّرْدِيُّ الأخْمَصِيّ
ligamentum calcaneofibulare TA الرِّباطُ العَقِبِيُّ الشَّظَوِيّ
ligamentum calcaneonaviculare dorsale الرِّباطُ العَقِبِيّ الزَّوْرَقِيُّ الظَّهرانِيّ
ligamentum calcaneonaviculare TA الرِّباطُ العَقِبِيُّ الزَّوْرَقِيّ
ligamentum calcaneonaviculare plantare TA

ligamentum collaterale radiale TA الرِّباطُ الجانِبِيُّ الكُعْبُرِيّ

ligamentum collaterale tibiale TA الرِّباطُ الجانِبِيُّ الظُّنبُوبِيّ

ligamentum collaterale ulnare TA الرِّباطُ الجانِبِيُّ الزَّنْدِيّ

ligamentum conoideum TA الرِّباطُ شِبْهُ المَخْرُوطِيّ

ligamentum coraco-arcromiale TA الرِّباطُ الغُرابِيُّ الأَخْرَمِيّ

ligamentum coracoclaviculare TA الرِّباطُ الغُرابِيُّ التَّرْقُوِيّ

ligamentum coracohumerale TA الرِّباطُ الغُرابِيُّ العَضُدِيّ

ligamentum coronarium hepatis TA الرِّباطُ الإِكْليلانِيُّ الكَبِدِيّ

ligamentum costoclaviculare TA الرِّباطُ الضِّلْعِيُّ التَّرْقُوِيّ

ligamentum costotransversarium anterius الرِّباطُ المُسْتَعْرِضُ الأمامِيُّ للضِّلْع

ligamentum costotransversarium laterale TA
الرِّباطُ المُسْتَعْرِضُ الوَحْشِيُّ للضِّلْع

ligamentum costotransversarium TA الرِّباطُ المُسْتَعْرِضُ للضِّلْع

ligamentum costotransversarium posterius الرِّباطُ المُسْتَعْرِضُ الخَلْفِيُّ للضِّلْع

ligamentum costotransversarium superius TA
الرِّباطُ المُسْتَعْرِضُ العُلْوِيُّ للضِّلْع

ligamentum crico-arytenoideum posterius TA
الرِّباطُ الحِلْقِيُّ الطِّرْجِهالِيُّ الخَلْفِيّ

ligamentum cricopharyngeum TA الرِّباطُ الحِلْقِيُّ البُلْعُومِيّ

ligamentum cricothyreoideum medianum TA
الرِّباطُ الحِلْقِيُّ الدَّرَقِيُّ النَّاصِف

ligamentum cricothyreoideum TA الرِّباطُ الحِلْقِيُّ الدَّرَقِيّ

ligamentum cricotracheale TA الرِّباطُ الحِلْقِيُّ الرُّغامِيّ

ligamentum cruciatum anterius genualia TA
الرِّباطُ المُتَصالِبُ الأمامِيُّ للرُّكْبَة

ligamentum cruciatum anterius genus TA الرِّباطُ المُتَصالِبُ الأمامِيُّ للرُّكْبَة

ligamentum cruciatum cruris (retinaculum musculorum extensorum pedis inferius) الرِّباطُ المُتَصالِبُ للسَّاق (القَيْدُ السُّفْلِيُّ لِلْعَضَلاتِ الباسِطَةِ لِلْقَدَم)

ligamentum cruciatum posterius genus TA الرِّباطُ المُتَصالِبُ الخَلْفِيُّ للرُّكبة

ligamentum cruciforme atlantis الرِّباطُ المُتَصالِبُ للفَهْقَةِ

ligamentum cruciforme atlantis TA الرِّباطُ المُتَصالِبُ للفَهْقَةِ

ligamentum cuboideonaviculare dorsale TA
الرِّباطُ النَّرْدِيُّ الزَّوْرَقِيُّ الظَّهْرانِيّ

ligamentum cuboideonaviculare plantare TA
الرِّباطُ النَّرْدِيُّ الزَّوْرَقِيُّ لأَخْمَصِيّ

ligamentum cuneocuboideum dorsale TA الرِّباطُ الإِسْفينِيُّ النَّرْدِيُّ الظَّهْرانِيّ

ligamentum cuneocuboideum interosseum TA
الرِّباطُ بَينَ العَظْمَينِ الإِسْفينِيُّ والنَّرْدِيّ

ligamentum cuneocuboideum plantare TA الرِّباطُ الإِسْفينِيُّ النَّرْدِيُّ الأَخْمَصِيّ

ligamentum denticulatum TA الرِّباطُ المُسَنَّن

ligamentum duodenorenale الرِّباطُ الاِثْناعَشَرِيُّ الكُلْوِيّ

ligamentum epididymidis inferius TA الرِّباطُ السُّفْلِيُّ للبَرْبَخ

ligamentum epididymidis superius TA الرِّباطُ العُلْوِيُّ للبَرْبَخ

ligamentum falciforme hepatis TA الرِّباطُ المِنْجَلِيُّ للكَبِد

ligamentum flavum TA الرِّباطُ الأَصْفَر

ligamentum fundiforme penis TA الرِّباطُ المِقْلاعِيُّ للقَضِيب

ligamentum gastrocolicum TA الرِّباطُ المَعِدِيُّ القَوْلُونِيّ

ligamentum gastrolienale TA الرِّباطُ المَعِدِيُّ الطِّحالِيّ

ligamentum gastrophrenicum TA الرِّباطُ المَعِدِيُّ الحِجابِيّ

ligamentum gastrosplenicum TA الرِّباطُ المَعِدِيُّ الطِّحالِيّ

ligamentum genitoinguinale TA الرِّباطُ التَّناسُلِيُّ الأُرْبِيّ

ligamentum hepatocolicum TA الرِّباطُ الكَبِدِيُّ القَوْلُونِيّ

ligamentum hepatoduodenale TA الرِّباطُ الكَبِدِيُّ الاِثْناعَشَرِيّ

ligamentum hepatogastricum TA الرِّباطُ الكَبِدِيُّ المَعِدِيّ

ligamentum hepatorenale TA الرِّباطُ الكَبِدِيُّ الكُلْوِيّ

ligamentum hyo-epiglotticum TA الرِّباطُ اللَّامِيُّ اللِّسانَ مِزْمارِيّ

ligamentum hyothyreoideum laterale الرِّباطُ اللَّامِيُّ الدَّرَقِيُّ الوَحْشِيّ

ligamentum hyothyreoideum medium الرِّباطُ اللَّامِيُّ الدَّرَقِيُّ النَّاصِف

ligamentum iliofemorale TA الرِّباطُ الحَرْقَفِيُّ الفَخِذِيّ

ligamentum iliolumbale TA الرِّباطُ الحَرْقَفِيُّ القَطَنِيّ

ligamentum incudis posterius TA الرِّباطُ السِّنْدانِيُّ الخَلْفِيّ

ligamentum incudis superius TA الرِّباطُ السِّنْدانِيُّ العُلْوِيّ

ligamentum inguinale TA الرِّباطُ الأُرْبِيّ

ligamentum inguinale reflexum TA الرِّباطُ الأُرْبِيُّ المُنْعَكِس

ligamentum interclaviculare TA الرِّباطُ بَيْنَ التَّرْقُوَتَيْن

ligamentum interfoveolare TA الرِّباطُ بَيْنَ النُّقَيرات

ligamentum interspinale الرِّباطُ بَيْنَ السَّناسِن

ligamentum intertransversarium الرِّباطُ بَيْنَ النَّواتِىء الفِقْرِيَّةِ المُسْتَعْرِضَة

ligamentum ischiofemorale TA الرِّباطُ الإِسْكِيُّ الفَخِذِيّ

ligamentum laciniatum (retinaculum musculorum flexorum pedis) الرِّباطُ المُشَرْشَر (قَيْدُ العَضَلاتِ المُثْنِيَةِ للقَدَم)

ligamentum lacunare TA الرِّباطُ الجَوْبِيّ

ligamentum laterale articulationis talocruralis الرِّباطُ الوَحْشِيُّ للمَفْصِلِ الكاحِلِيِّ السَّاقِيّ

ligamentum laterale articulationis temporo-mandibularis TA الرِّباطُ الوَحْشِيُّ للمَفْصِلِ الصُّدْغِيِّ الفَكِّيّ

ligamentum latum uteri TA الرِّباطُ العَرِيضُ للرَّحِم

ligamentum lienorenale TA الرِّباطُ الطِّحالِيُّ الكُلْوِيّ

ligamentum longitudinale anterius TA الرِّباطُ الطُّولانِيُّ الأَمامِيّ

ligamentum longitudinale posterius TA الرِّباطُ الطُّولانِيُّ الخَلْفِيّ

ligamentum lumbocostale TA الرِّباطُ القَطَنِيُّ الضِّلْعِيّ

ligamentum mallei anterius TA الرِّباطُ المِطْرَقِيُّ الأَمامِيّ

ligamentum mallei laterale TA الرِّباطُ المِطْرَقِيُّ الوَحْشِيّ

ligamentum mallei superius TA الرِّباطُ المِطْرَقِيُّ العُلْوِيّ

ligamentum mediale الرِّباطُ الإِنْسِيّ

ligamentum mediale articulationis talocruralis TA الرِّباطُ الإِنْسِيُّ للمَفْصِلِ العَقِبِيِّ السَّاقِيّ

ligamentum mediale articulationis temporomandibularis TA الرِّباطُ الإِنْسِيُّ للمَفْصِلِ الصُّدغِيِّ الفَكِّيّ

ligamentum meniscofemorale anterius TA الرِّباطُ الهِلالِيُّ الفَخِذِيُّ الأَمامِيّ

ligamentum meniscofemorale posterius TA الرِّباطُ الهِلالِيُّ الفَخِذيُّ الخَلْفِيّ

ligamentum metacarpeum transversum

profundum TA الرِّباطُ السِّنْعِيُّ المُسْتَعْرِضُ العَميق
ligamentum metacarpeum transversum superficiale TA الرِّباطُ السِّنْعِيُّ المُسْتَعْرِضُ السَّطْحِيّ
ligamentum metatarsale transversum profundum TA الرِّباطُ المِشْطِيُّ المُسْتَعْرِضُ العَميق
ligamentum metatarsale transversum superficiale TA الرِّباطُ المِشْطِيُّ المُسْتَعْرِضُ السَّطْحِيّ
ligamentum nuchae TA الرِّباطُ القَفَوِيّ
ligamentum ovarii proprium TA الرِّباطُ المَخْصُوصُ للمَبيض
ligamentum palpebrale laterale TA الرِّباطُ الوَحْشِيُّ للجَفْن
ligamentum palpebrale mediale TA الرِّباطُ الإنْسِيُّ للجَفْن
ligamentum patellae TA الرِّباطُ الرَّضَفِيّ
ligamentum pectinatum anguli iridocornealis TA الرِّباطُ المِشْطَوِيُّ للزَّاوِيَةِ القُزَحِيَّةِ القَرْنَوِيَّة
ligamentum pectinatum iridis الرِّباطُ المِشْطَوِيُّ القُزَحِيُّ
ligamentum pectineale TA الرِّباطُ العانِيّ
ligamentum phrenicocolicum TA الرِّباطُ الحِجابِيُّ القَوْلُونِيّ
ligamentum phrenicolienale TA, ligamentum phrenicosplenicum TA الرِّباطُ الحِجابِيُّ الطِّحالِيّ
ligamentum pisohamatum TA الرِّباطُ الحِمِّصِيُّ الكُلَّابِيّ
ligamentum pisometacarpeum TA الرِّباطُ الحِمِّصِيُّ السِّنْعِيّ
ligamentum plantare longum TA الرِّباطُ الأَخْمَصِيُّ الطَّويل
ligamentum popliteum arcuatum TA الرِّباطُ المَأْبِضِيُّ المُقَوَّس
ligamentum popliteum obliquum TA الرِّباطُ المَأْبِضِيُّ المائِل
ligamentum pterygospinale TA الرِّباطُ الجَناحِيُّ الشَّوكِيّ
ligamentum pterygospinosum الرِّباطُ الجناحِيُّ الشَّوكِيّ
ligamentum pubicum superius TA الرِّباطُ العانِيُّ العُلْوِيّ
ligamentum pubofemorale TA الرِّباطُ العانِيُّ الفَخِذِيّ
ligamentum puboprostaticum laterale الرِّباطُ العانِيُّ البروسْتاتِيُّ الوَحْشِيّ
ligamentum puboprostaticum medium الرِّباطُ العانِيُّ البروسْتاتِيُّ الإنْسِيّ
ligamentum puboprostaticum TA الرِّباطُ العانِيُّ البروسْتاتِيّ
ligamentum pubovesicale laterale الرِّباطُ العانِيُّ المَثانِيُّ الوَحْشِيّ
ligamentum pubovesicale medium الرِّباطُ العانِيُّ الإنْسِيّ
ligamentum pubovesicale TA الرِّباطُ العانِيُّ المَثانِيّ
ligamentum pulmonale TA الرِّباطُ الرِّئَوِيّ
ligamentum quadratum TA الرِّباطُ المُرَبَّع
ligamentum radiocarpale dorsale TA الرِّباطُ الكُعْبُرِيُّ الرُّسْغِيُّ الظَّهْرانِيّ
ligamentum radiocarpale palmare TA الرِّباطُ الكُعْبُرِيُّ الرُّسْغِيُّ الرَّاحِيّ
ligamentum radiocarpeum dorsale الرِّباطُ الكُعْبُرِيُّ الرُّسْغِيُّ الظَّهْرانِيّ
ligamentum radiocarpeum palmare الرِّباطُ الكُعْبُرِيُّ الرُّسْغِيُّ الرَّاحِيّ
ligamentum radiocarpeum volare الرِّباطُ الكُعْبُرِيُّ الرُّسْغِيُّ الرَّاحِيّ
ligamentum reflexum TA الرِّباطُ المُنْعَكِس
ligamentum sacrococcygeum anterius TA الرِّباطُ العَجُزِيُّ العُصْعُصِيُّ الأمامِيّ
ligamentum sacrococcygeum dorsale profundum TA الرِّباطُ العَجُزِيُّ العُصْعُصِيُّ الظَّهْرانِيُّ العَميق
ligamentum sacrococcygeum dorsale superficiale

ligamentum stylomandibulare TA الرِّباطُ الإبْرِيُّ الفَكِّيّ

ligamentum supraspinale TA الرِّباطُ فَوقَ الشَّوْك

ligamentum suspensorium clitoridis TA الرِّباطُ المُعَلِّقُ للبَظْر

ligamentum suspensorium ovarii TA الرِّباطُ المُعَلِّقُ للمَبيض

ligamentum suspensorium penis TA الرِّباطُ المُعَلِّقُ للقضيب

ligamentum talocalcaneare laterale TA الرِّباطُ الكاحِلِيُّ العَقِبِيُّ الوَحْشِيّ

ligamentum talocalcaneare mediale TA الرِّباطُ الكاحِلِيُّ العَقِبِيُّ الإنْسِيّ

ligamentum talocalcaneum anterius الرِّباطُ الكاحِلِيُّ العَقِبِيُّ الأمامِيّ

ligamentum talocalcaneum interosseum TA الرِّباطُ بَينَ العَظْمَين الكاحِلِيِّ والعَقِبِيّ

ligamentum talocalcaneum posterius TA الرِّباطُ الكاحِلِيُّ العِقِبِيُّ الخَلْفِيّ

ligamentum talofibulare anterius TA الرِّباطُ الكاحِلِيُّ الشَّظَوِيُّ الأمامِيّ

ligamentum talofibulare posterius TA الرِّباطُ الكاحِلِيُّ الشَّظَوِيُّ الخَلْفِيّ

ligamentum talonaviculare TA الرِّباطُ الكاحِلِيُّ الزَّوْرَقِيّ

ligamentum talotibiale anterius الرِّباطُ الكاحِلِيُّ الظُّنْبُوبِيُّ الأمامِيّ

ligamentum talotibiale posterius الرِّباطُ الكاحِلِيُّ الظُّنْبُوبِيُّ الخَلْفِيّ

ligamentum temporomandibulare الرِّباطُ الصُّدْغِيُّ الفَكِّيّ

ligamentum teres femoris الرِّباطُ المُدَوَّرُ الفَخِذِيّ

ligamentum teres hepatis TA الرِّباطُ المُدَوَّرُ الكَبِدِيّ

ligamentum teres uteri TA الرِّباطُ المُدَوَّرُ الرَّحِمِيّ

ligamentum thyreoepiglotticum الرِّباطُ الدَّرَقِيُّ

الرِّباطُ العَجُزِيُّ العُصْعُصِيُّ الظَّهْرانِيُّ السَّطْحِيّ TA

ligamentum sacrococcygeum laterale TA الرِّباطُ العَجُزِيُّ العُصْعُصِيُّ الوَحْشِيّ

ligamentum sacrococcygeum posterius profundum TA الرِّباطُ العَجُزِيُّ العُصْعُصِيُّ الخَلْفِيُّ العَميق

ligamentum sacrococcygeum posterius superficiale TA الرِّباطُ العَجُزِيُّ العُصْعُصِيُّ الخَلْفِيُّ السَّطْحِيّ

ligamentum sacrococcygeum ventrale TA الرِّباطُ العَجُزِيُّ العُصْعُصِيُّ البَطْنانِيّ

ligamentum sacroiliacum posterius breve الرِّباطُ العَجُزِيُّ الحَرْقَفِيُّ الخَلْفِيُّ القَصير

ligamentum sacroiliacum posterius longum الرِّباطُ العَجُزِيُّ الحَرْقَفِيُّ الخَلْفِيُّ الطَّويل

ligamentum sacrospinale TA, ligamentum sacrospinosum الرِّباطُ العَجُزِيُّ الشَّوكِيّ

ligamentum sacrotuberale TA, ligamentum sacrotuberosum الرِّباطُ العَجُزِيُّ الحَدَبِيّ

ligamentum serosum الرِّباطُ المَصْلِيّ

ligamentum sphenomandibulare TA الرِّباطُ الإسْفينِيُّ الفَكِّيّ

ligamentum spirale cochleae TA (crista spiralis cochleae) الرِّباطُ الحَلَزُونِيُّ القَوْقَعِيّ (العُرْف الحَلَزُونِيُّ القَوْقَعِيّ)

ligamentum splenorenale TA الرِّباطُ الطِّحالِيُّ الكُلْوِيّ

ligamentum sternoclaviculare الرِّباطُ القَصِّيُّ التَّرْقُوِيّ

ligamentum sternoclaviculare anterius TA الرِّباطُ القَصِّيُّ التَّرْقُوِيُّ الأمامِيّ

ligamentum sternoclaviculare posterius TA الرِّباطُ القَصِّيُّ التَّرْقُوِيُّ الخَلْفِيّ

ligamentum sternocostale interarticulare (ligamentum TA sternocostale intra-articulare) الرِّباطُ داخِلَ المَفْصِلِ القَصِّيِّ الضِّلْعِيّ

ligamentum sternocostale intra-articulare TA الرِّباطُ داخِلَ المَفْصِلِ القَصِّيِّ الضِّلْعِيّ

ligamentum stylohyoideum TA الرِّباطُ الإبْرِيُّ اللّامِيّ

للسُّرَّة
ligamentum umbilicale medianum TA الرِّباطُ النَّاصِفُ للسُّرَّة
ligamentum umbilicale medium الرِّباطُ النَّاصِفُ للسُّرَّة
ligamentum vaginale (vinculum tendinum) وَتَرٌ غِمْدِيّ (قِيادُ الوَتَر)
ligamentum venae cavae sinistrae رِباطُ الوَرِيدِ الأَجْوَفِ الأَيسَر
ligamentum venosum TA الرِّباطُ الوَرِيدِيّ
ligamentum vestibulare TA الرِّباطُ الدِّهْلِيزِيّ
ligamentum vocale TA الرِّباطُ الصَّوتِيّ
**ligg.** (ligamenta) مختصر **أَرْبِطَة**
**ligula, ligule** **اللُّسَيناء**
**limb** **طَرَف**
limb bud بُرْعُمٌ طَرَفِيّ
limb girdle حِزامُ الطَّرَف (السُّفْلِيّ أَو العُلْوِيّ)
**limbal** (limbic) **حُوفِيّ**
**limbi** [sing. limbus] **أَحْواف** [ف: حُوف]
limbi palpebrales anteriores TA الأَحْوافُ الجَفْنِيَّةُ الأَمامِيَّة
limbi palpebrales posteriores TA الأَحْوافُ الجَفْنِيَّةُ الخَلْفِيَّة
**limbic** **حُوفِيّ**
limbic lobe (gyrus fornicatus) الفَصُّ الحُوفِيّ (التَّلْفِيفُ القَبْوِيّ)
limbic region النَّاحِيَةُ الحُوفِيَّة
limbic system الجِهازُ الحُوفِيّ
**limbous** (overlapping) **مُتَراكِب**
**limbus TA** [pl. limbi] **حوف** [ج: أَحْواف]
limbus acetabuli TA حُوفُ الحُقّ
limbus alveolaris mandibulae الحُوفُ السِّنْخِيُّ للفكّ
limbus alveolaris maxillae الحُوفُ السِّنْخِيُّ للفَكّ العُلْوِيّ
limbus angulosus ( linea obliqua cartilaginis thyroideae) الحُوفُ الزَّاوِيّ (الخَطُّ المائِلُ لِلْغُضْروفِ

اللِّسانُ مِزْمارِيّ
ligamentum thyroepiglotticum TA الرِّباطُ الدَّرَقِيُّ اللِّسانُ مِزْمارِيّ
ligamentum thyrohyoideum laterale TA الرِّباطُ الدَّرَقِيُّ اللَّامِيُّ الوَحْشِيّ
ligamentum thyrohyoideum medianum TA الرِّباطُ الدَّرَقِيُّ اللَّامِيُّ النَّاصِف
ligamentum thyrohyoideum TA الرِّباطُ الدَّرَقِيُّ اللَّامِيّ
ligamentum tibiofibulare anterius TA الرِّباطُ الظُّنْبُوبِيُّ الشَّظَوِيُّ الأَمامِيّ
ligamentum tibiofibulare posterius TA الرِّباطُ الظُّنْبُوبِيُّ الشَّظَوِيُّ الخَلْفِيّ
ligamentum tibionaviculare (pars tibionaviculars ligamenti medialis) الرِّباطُ الظُّنْبُوبِيُّ الزَّوْرَقِيّ (الجُزْءُ الظُّنْبُوبِيُّ الزَّوْرَقِيُّ للرِّباطِ الإِنْسِيّ)
ligamentum transversum acetabuli TA الرِّباطُ المُسْتَعْرِضُ الحُقِّيّ
ligamentum transversum atlantis TA الرِّباطُ المُسْتَعْرِضُ الفَهْقِيّ
ligamentum transversum genuale TA, ligamentum transversum genus TA الرِّباطُ المُسْتَعْرِضُ للرُّكْبَة
ligamentum transversum pelvis, ligamentum transversum perinei TA الرِّباطُ المُسْتَعْرِضُ
ligamentum transversum scapulae inferius TA الرِّباطُ المُسْتَعْرِضُ السُّفْلِيُّ للكَتِف
ligamentum transversum scapulae superius TA الرِّباطُ المُسْتَعْرِضُ العُلْوِيُّ للكَتِف
ligamentum trapezoideum TA الرِّباطُ شِبْهُ المُنْحَرِف
ligamentum triangulare dextrum hepatis TA الرِّباطُ المُثَلَّثِيُّ الأَيمَنُ للكَبِد
ligamentum triangulare sinistrum hepatis TA الرِّباطُ المُثَلَّثِيُّ الأَيسَرُ للكَبِد
ligamentum umbilicale laterale الرِّباطُ الوَحْشِيُّ للسُّرَّة
ligamentum umbilicale mediale TA الرِّباطُ الإِنْسِيُّ

الدَّرَقِيّ)

limbus conjunctivae حُوفُ المُلْتَحِمَة

limbus corneae TA حُوفُ القَرْنِيَّة

limbus corticalis حُوفُ القِشْرَة

limbus foraminis ovalis حُوفُ الثُّقْبَةِ البَيْضَوِيَّة

limbus girdle حِزامُ الحُوْف

limbus laminae spiralis osseae TA حُوفُ الصَّفيحَةِ الحَلَزونيَّةِ العَظْمِيَّة

limbus luteus retinae (macula retinae) حُوفُ الشَّبَكِيَّةِ الأَصْفَر (بُقْعَةُ الشَّبَكِيَّة)

limbus membranae tympani حُوفُ غِشاءِ الطَّبْل

limbus of cornea حُوفُ القَرْنِيَّة

limbus of sclera حُوفُ الصُّلْبَة

limbus sphenoidalis الحُوفُ الوَتَدِيّ

**limen TA** [pl. limina] **عَتَبَة** [ج: عتبَات]

limen insulae TA, limen of insula عَتَبَةُ الجَزيرَة

limen nasi TA عَتَبَةُ الأَنْف

limen of twoness العَتَبَةُ بَينَ النُّقْطَتَين

**limiting membrane** **غِشاءٌ مُحَدِّد**

**limitrophic zone** **مِنْطَقَةٌ حُدودِيَّة**

**line** **خَطٌّ**

line angle زاوِيَةٌ خَطِيَّة [أسنان]

line axis مِحْوَرٌ خَطِّيّ

line of Gennari خَطُّ جيناري

line of occlusion خَطُّ الإِطْباق

**linea TA** [pl. lineae] **خَطٌّ** [ج: خُطوط]

**linea alba TA** **الخَطُّ الأَبْيَض** (البَطْنِيّ)

linea alba abdominis الخَطُّ الأَبْيَضُ البَطْنِيّ

linea alba cervicalis الخَطُّ الأَبْيَضُ الرَّقَبِيّ

linea anocutanea TA الخَطُّ الشَّرْجِيُّ الجِلْدِيّ

linea anorectalis TA الخَطُّ الشَّرْجِيُّ المُسْتَقيمِيّ

linea arcuata ossis ilii TA الخَطُّ المُقَوَّسُ للعَظْمِ الحَرْقَفِيّ

linea arcuata vaginae musculi recti abdominis TA الخَطُّ المُقَوَّسُ لِغِمْدِ المُسْتَقيمَةِ البَطْنِيَّة

linea aspera femoris TA الخَطُّ الخَشِنُ الفَخِذِيّ

linea atrophica خَطٌّ ضُمُورِيّ

linea axillaris anterior TA الخَطُّ الإِبْطِيُّ الأَمامِيّ

linea axillaris media TA الخَطُّ الإِبْطِيُّ النَّاصِف

linea axillaris TA الخَطُّ الإِبْطِيّ

linea axillaris posterior TA الخَطُّ الإِبْطِيُّ الخَلْفِيّ

linea epiphysialis TA الخَطُّ المُشاشِيّ

linea glutealis anterior TA الخَطُّ الأَلْوِيُّ الأَمامِيّ

linea glutealis inferior TA الخَطُّ الأَلْوِيُّ السُّفْلِيّ

linea glutealis posterior TA الخَطُّ الأَلْوِيُّ العُلْوِيّ

linea iliopectinea الخَطُّ الحَرْقَفِيُّ العَانِيّ

linea intercondylaris femoris TA الخَطُّ بَينَ لُقْمَتَي الفَخِذيّ

linea intermedia cristae iliacae TA الخَطُّ المُتَوَسِّطُ للعُرْفَينِ الحُرْقَفَين

linea intertrochanterica TA الخَطُّ بَينَ المَدْوَرَين

linea intertrochanterica posterior الخَطُّ الخَلْفِيُّ بَينَ المَدْوَرَين

linea mamillaris TA الخَطُّ الحَلَمِيّ

linea mediana anterior TA الخَطُّ النَّاصِفُ الأَمامِيّ

linea mediana posterior TA الخَطُّ النَّاصِفُ الخَلْفِيّ

linea medioaxillaris TA خَطُّ مُنْتَصَفِ الإِبْط

linea medioclavicularis TA خَطُّ مُنْتَصَفِ التَّرْقُوَة

linea musculi solei TA خَطُّ العَضَلَةِ النَّعْلِيَّة

linea mylohyoidea mandibulae TA الخَطُّ الضِّرْسِيُّ اللَّامِيُّ الفَكِّيّ

linea nigra الخَطُّ الأَسْوَد

linea nuchae inferior TA الخَطُّ القَفَوِيُّ السُّفْلِيّ

linea nuchae superior TA الخَطُّ القَفَوِيُّ العُلْوِيّ

linea nuchae suprema TA الخَطُّ القَفَوِيُّ الأَعْلى

linea obliqua cartilaginis thyroideae TA الخَطُّ المائِلُ للغُضْروفِ الدَّرَقِيّ

linea obliqua fibulae الخَطُّ المائِلُ الشَّظَوِيّ

linea obliqua mandibulae TA الخَطُّ المائِلُ الفَكِّيّ

linea obliqua tibiae الخَطُّ المائِلُ الظُّنْبوبِيّ

linea pararectalis الخَطُّ المُجاوِرُ للمُسْتَقيم

linea parasternalis TA الخَطُّ المُجاوِرُ للقَصّ

linea paravertebralis TA الخَطُّ المُجَاوِرُ للفَقَرات
linea pectinea femoris TA الخَطُّ المُمَشِّطِيُّ الفَخِذِيّ
linea scapularis TA الخَطُّ الكَتِفِيّ
linea semilunaris TA الخَطُّ الهِلاَلِيّ
linea spiralis الخَطُّ الحَلَزونِيّ
linea sternalis TA الخَطُّ القَصِّيّ
linea temporalis inferior ossis parietalis TA الخَطُّ الصُّدْغِيُّ السُّفْلِيُّ للعَظْمِ الجِدارِيّ
linea temporalis ossis frontalis TA الخَطُّ الصُّدْغِيُّ للعَظْمِ الجَبْهِيّ
linea temporalis superior ossis parietalis TA الخَطُّ الصُّدْغِيُّ العُلْوِيُّ للعَظْمِ الجِدارِيّ
linea terminalis pelvis TA الخَطُّ الانْتِهائِيُّ للحَوْض
linea trapezoidea TA الخَطُّ شِبْهُ المِنْحَرِف
linea vertebralis الخَطُّ الفَقارِيّ
linea visus (visual axis) الخَطُّ البَصَرِيّ (المِحْوَرُ البَصَرِيّ)
linea vitalis خَطُّ الحَياة
**lineae** [sing. linea] **خُطوط** [ف: خَطّ]
lineae albicantes خُطوطٌ بَيضاء
lineae musculares scapulae خُطوطُ العَضَلَةِ الكَتِفِيَّة
lineae transversae ossis sacri TA الخُطوطُ المُسْتَعْرِضَةُ للعَظْمِ العَجُزِيّ
**lingu-** سابقة بمعنى **اللِّسَان**
**lingua** [pl. linguae] **لِسان** [ج: أَلْسُن]
lingua cerebelli لِسانُ المُخَيخ
**lingua-** سابقة بمعنى **اللِّسَان**
**linguae, lingual** **لِسانِيّ**
linguae musculi العَضَلاَتُ اللِّسانِيَّة
**lingual** **لِسانِيّ**
lingual angle زاوِيَةٌ لِسانِيَّة
lingual artery الشِّرْيانُ اللِّسانِيّ
lingual bone (hyoid bone) العَظْمُ اللِّسانِيّ (العَظْمُ اللاَّمِيّ)
lingual contour كِفافٌ لِسانِيّ
lingual cusp شُرْفَةٌ لِسانِيَّة
lingual duct قَناةُ اللِّسان
lingual embrasure مَسَافَةٌ لِسانِيَّة
lingual flange شَفيرٌ لِسانِيّ
lingual fossa حُفْرَةٌ لِسانِيَّة
lingual frenum لِجامُ اللِّسان
lingual gingiva اللِّثَةُ اللِّسانِيَّة
lingual groove التَّلَمُ اللِّسانِيّ
lingual gyrus التَّلْفيفُ اللِّسانِيّ
lingual margin حافَةٌ لِسانِيَّة
lingual movement حَرَكَةٌ لِسانِيَّة
lingual muscle عَضَلَةٌ لِسانِيَّة
lingual nerve العَصَبُ اللِّسانِيّ
lingual occlusion إِطْباقٌ لِسانِيّ
lingual opening فُتْحَةٌ لِسانِيَّة
lingual papilla حُلَيمَةٌ لِسانِيَّة
lingual papillae حُلَيماتُ اللِّسان
lingual pit وَهْدَةٌ لِسانِيَّة
lingual plate صَفيحَةٌ لِسانِيَّة
lingual plexus (plexus lingualis) الضَّفيرَةُ اللِّسانِيَّة
lingual raphe رِفاءٌ لِسانِيّ
lingual region النَّاحِيَةُ اللِّسانِيَّة
lingual root الجَذْرُ اللِّسانِيّ
lingual septum حاجِزٌ لِسانِيّ
lingual side 1. جَانِبٌ لِسَانِيّ (للسِّنّ) 2. جَانِبُ اللِّسَانِ
lingual sulcus تَلَمٌ لِسانِيّ
lingual surface 1. السَّطْحُ اللِّسانِيّ (للسِّنّ) 2. سَطْحُ اللِّسَانِ
lingual thyroid دَرَقِيَّةٌ لسانية
lingual thyroid gland غُدَّةٌ دَرَقِيَّةٌ لِسانِيَّة
lingual tonsil لَوزَةٌ لِسانِيَّة
lingual varicosities دَوَالٍ لِسَانِيَّة (دَوَالي لِسَانِيَّة)
lingual vein الوَريدُ اللِّسانِيّ
lingual version انْقِلابٌ لِسَانِيّ
lingual villi الزُّغاباتُ اللِّسانِيَّة
lingual wall جِدارٌ لِسانِيّ
**linguale** **اللُّسَيْنَى** (نقطة تشريحية)
**lingualis** **لِسانِيّ**

**lingually** **نَحْوَ اللِّسان**

**linguiform** (tongue shaped) **لِسانِيُّ الشَّكْل**

linguiform lobe الفَصُّ اللِّسانِيُّ الشَّكْل (الزَّائِدِيُّ الكَبِدِيّ)

**lingula TA** [pl. lingulae] **لُسَين** [ج: لُسَيْنات]

lingula cerebelli TA, lingula of cerebellum لُسَينُ المُخَيخ

lingula mandibulae TA, lingula of lower jaw, lingula of mandible لُسَينُ الفَكّ

lingula of left lung لُسَينُ الرِّئَة

lingula of sphenoid, lingula of sphenoidalis TA لُسَينُ الوَتَدِيّ

lingula pulmonis sinistri TA لُسَينُ الرِّئَةِ اليُسْرَى

**lingulae** [sing. lingula] **لُسَينات** [ف: لُسَيْن]

**lingular** **لُسَينِيّ**

**linguo-** سابقة بمعنى **اللِّسان**

**linguocervical ridge** (cingulum) **حَرْفٌ عُنُقِيٌّ لِسانِيّ** (حِزامُ السِّنّ)

**linguofacial trunk** **الجِذْعُ اللِّسانِيُّ الوَجْهِيّ**

**linguogingival** **لِسانِيٌّ لِثَوِيّ**

linguogingival fissure الشَّقُّ اللِّسانِيُّ اللِّثَوِيّ

linguogingival ridge (cingulum) حَرْفٌ لِثَوِيٌّ لِسانِيّ (حِزامُ السِّنّ)

**linguoplate** **صَفِيحَةٌ لِسانِيَّة**

**lining** **مُبَطِّن**

lining membrane غِشاءٌ مُبَطِّن

lining mucosa مُخاطِيَّةٌ مُبَطِّنَة

**lip** **شَفَة**

lip contour كِفافُ الشَّفَة

lip fissure شَقُّ الشَّفَة

lip line خَطٌّ شَفَوِي

lip pit وَهْدَةُ الشَّفَة

**liquor** [pl. liquors or liquores] **سائِل** [ج: سَوائِل]

**Lisfranc's joint** (articulatio tarsometatarsales) **مَفْصِلُ ليسفرانك** (مَفْصِلٌ رُصْغِيٌّ مِشْطِيّ)

**Lisfranc's ligament** **رِباطُ ليسفرانك** (في القدم)

**Lisfranc's tubercle** (tuberculum musculi scaleni anterioris) **حُدَيبَةُ ليسفرانك** (حُدَيبَةُ العَضَلَةِ الأَخْمَصِيَّةِ الأَمامِيَّة)

**Lissauer's marginal zone** (tractus dorsolateralis) **المِنْطَقَةُ الحافَوِيَّةُ المَنْسوبَةُ لِليسّاوَر** (السَّبيلُ الظَّهْرانِيُّ الوَحْشِيّ)

**Lissauer's tract** (tractus dorsolateralis) **سَبيلُ ليساوَر** (السَّبيلُ الظَّهْرانِيُّ الوَحْشِيّ)

**Lister's tubercle** (dorsal tubercle of radius) **حُدَيبَةُ ليستر** (الحُدَيبَةُ الظَّهْرانِيَّةُ للكُعْبُرَة)

**Listing's plane** **مُسْتَوَى ليستينغ** (في العين)

**little** **صَغير**

little finger الخِنْصَر

little head of humerus (capitulum humeri) الرَّأْسُ الصَّغيرُ للعَضُد (رُؤَيسُ العَضُد)

little head of mandible (processus condylaris mandibulae) الرَّأْسُ الصَّغيرُ للفَكّ (النَّاتِئُ اللُّقْمِيُّ لِلفَكّ)

little head of metatarsal bone (caput metatarsale) الرَّأْسُ الصَّغيرُ العَظْمِ المِشْطِيّ (رَأْسُ العَظْمِ المِشْطِيّ)

little toe (digitus minimum pedis) خِنْصَرُ القَدَم

**liver** **كَبِد**

liver bud بُرْعُمٌ كَبِدِيّ

**Livingston's triangle** **مُثَلَّثُ ليفينغستون** (في التهاب الزائدة)

**lobar** **فَصِّيّ**

lobar bronchi القَصَباتُ الفَصِّيَّة

lobar ducts قَنَواتٌ فَصِّيَّة

**lobate** **مُفَصَّص**

**lobe** **فَصّ**

lobe of neurohypophysis الفَصُّ العَصَبِيُّ للغُدَّةِ النُّخامِيَّة

lobes of mammary gland فُصوصُ غُدَّةِ الثَّدْي

lobes of prostate فُصوصُ البرُوسْتاتَة

**lobi** [sing. lobus] **فُصوص** [ف: فَصّ]

lobi cerebri TA فُصوصُ المُخّ

lobi glandulae mammariae TA فُصوصُ غُدَّةِ الثَّدْي

lobi hepatis فُصوصُ الكَبِد

lobi mammae فُصوصُ الثَّدْي

lobi placentae فُصوصُ المَشيمَة




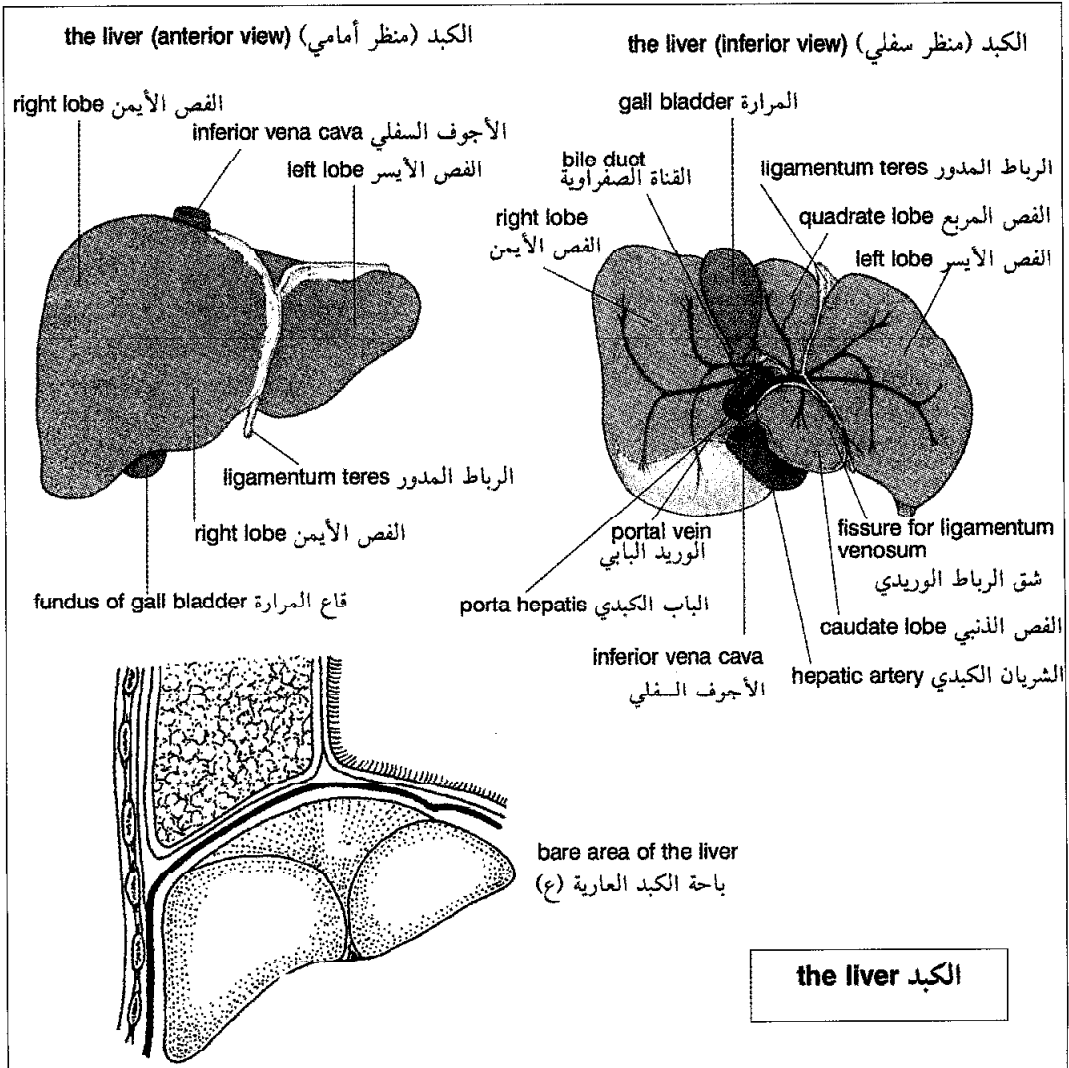

lobi renales TA فُصوصُ الكُلْيَة

**lobite** فَصّيّ

**lobose, lobous** (lobate) مُفَصَّص

**lobular** فُصَيصِيّ

**lobulated** مُفَصَّص

**lobule** فُصَيص

lobule of auricle فُصَيصُ الأُذُن

lobule of azygos vein فُصَيصُ الوَرِيدِ الفَرْد

**lobulette** أُفْصُوص

**lobuli** [sing. lobulus] فُصَيصات [ف: فُصَيص]

lobuli corticales renis TA الفُصَيصاتُ القِشْرِيَّةُ الكُلْوِيَّة

lobuli epididymidis TA فُصَيصاتُ البَرْبَخ

lobuli glandulae mammariae TA فُصَيصاتُ غُدَّةِ الثَّدْي

lobuli glandulae thyroideae TA فُصَيصاتُ الدَّرَقِيَّة

lobuli hepatis TA فُصَيصاتُ الكَبِد

lobuli mammae فُصَيصاتُ غُدَّةِ الثَّدْي

lobuli pulmonum (segmenta bronchopulmonalia) الفُصَيصاتُ الرِّئَوِيَّة (القِطَعُ القَصَبِيَّةُ الرِّئَوِيَّة)

lobuli testis TA فُصَيصاتُ الخُصْيَة

lobuli thymi TA فُصَيصاتُ التُّوتَة

**lobulization** تَفَصُّص

**lobulose, lobulous** **مُفَصَّصٌ**
**lobulus TA** [pl. loburli] **فُصَيص** [ج: فُصَيْصات]
lobulus auriculae TA فُصَيصُ الأُذُن
lobulus biventer TA الفُصَيصُ ذُو البَطْنَيْن (في المخيخ)
lobulus centralis cerebelli TA الفُصَيصُ المَرْكَزِيُّ المُخَيخِيّ
lobulus cuneiformis الفُصَيصُ الإسْفِينِيّ
lobulus gracilis cerebelli TA الفُصَيصُ النَّاحِلُ للمُخَيخ
lobulus pancreatis فُصَيصُ البَنْكرياس
lobulus paracentralis TA الفُصَيصُ المُجَاوِرُ للمَرْكَزِيّ
lobulus parietalis inferior TA الفُصَيصُ الجِدارِيُّ السُّفْلِيّ
lobulus parietalis superior TA الفُصَيصُ الجِدارِيُّ العُلْوِيّ
lobulus pulmonis primarius TA الفُصَيصُ الرِّئَوِيُّ الأَوَّلِيّ
lobulus pulmonis secundaris TA الفُصَيصُ الرِّئَوِيُّ الثَّانَوِيّ
lobulus quadrangularis cerebelli TA الفُصَيصُ المُرَبَّعِيُّ للمُخَيخ
lobulus semilunaris caudalis TA الفُصَيصُ الهِلالِيُّ الذَّنَبِيّ
lobulus semilunaris cranialis الفُصَيصُ الهِلالِيُّ القِحْفِيّ
lobulus semilunaris inferior TA الفُصَيصُ الهِلالِيُّ السُّفْلِيّ
lobulus semilunaris rostralis TA الفُصَيصُ الهِلالِيُّ المِنْقارِيّ
lobulus semilunaris superior TA الفُصَيصُ الهِلالِيُّ العُلْوِيّ
lobulus simplex cerebelli TA الفُصَيصُ البَسِيطُ للمُخَيخ
**lobus TA** [pl. lobi] **فَصّ** [ج: فُصوص]
lobus anterior cerebelli TA الفَصُّ الأَمامِيُّ للمُخَيخ
lobus anterior hypophyseos TA (adenohypophysis) الفَصُّ الأَمامِيُّ للغُدَّةِ النُّخامِيَّة (النُّخامِيَّةُ الغُدِّيَّة)
lobus caudalis cerebelli TA الفَصُّ الذَّنَبِيُّ للمُخَيخ
lobus caudatus TA الفَصُّ الذَّنَبِيّ
lobus flocculonodularis TA الفَصُّ النُّدْفِيُّ العُقَيدِيّ
lobus frontalis TA الفَصُّ الجَبْهِيّ
lobus hepatis dexter TA الفَصُّ الأَيمَنُ للكَبِد
lobus inferior pulmonis dextri TA الفَصُّ السُّفْلِيُّ للرِّئَةِ اليُمْنَى
lobus insularis TA فَصُّ الجَزيرَة
lobus medius prostatae TA الفَصُّ الأَوسَطُ للبرُوسْتاتَة
lobus medius pulmonis dextri TA الفَصُّ الأَوسَطُ للرِّئَةِ اليُمْنَى
lobus nervous neurohypophyseos TA (infundibular process of neurohypophysis) الفَصُّ العَصَبِيُّ للنُّخامِيَّةِ العَصَبِيَّة (الناتئ القِمْعِيّ للنُّخامِيَّةِ العَصَبِيَّة)
lobus occipitalis TA الفَصُّ القَذالِيّ
lobus olfactorius الفَصُّ الشَّمِّيّ
lobus parietalis TA الفَصُّ الجِدارِيّ
lobus posterior cerebelli TA الفَصُّ الخَلْفِيُّ للمُخَيخ
lobus pyramidalis glandulae thyroideae TA الفَصُّ الهَرَمِيُّ للغُدَّةِ الدَّرَقِيَّة
lobus quadratus hepatis TA الفَصُّ المُرَبَّعِيُّ الكَبِدِيّ
lobus rostralis cerebelli TA الفَصُّ المِنْقارِيُّ للمُخَيخ
lobus superior pulmonis dextri TA الفَصُّ العُلْوِيُّ للرِّئَةِ اليُمْنَى
lobus superior pulmonis sinistri TA الفَصُّ العُلْوِيُّ للرِّئَةِ اليُسْرَى
lobus temporalis TA الفَصُّ الصُّدْغِيّ
lobus vagi الفَصُّ الحَشْوِيّ (في الأسماك)
**loci** [sing. locus] **مَواضِع** [ف: مَوضِع]
**Lockwood's ligament** **رِباطُ لوكوود** (في العين)
**locomotor apparatus** **الجِهازُ التَّحَرُّكِيّ**
**loculated** **ذُو مَساكِن**
**loculus** [pl. loculi] **مَسْكَن** [ج: مساكن]
**locus** [pl. loci] **مَوضِع** [ج: مَوَاضِع]

locus caeruleus TA, locus cinereus المَوْضِعُ الأَزْرَق
locus minoris resistentiae مَوْضِعٌ ضَعيفُ المُقاوَمَة
locus perforatus anticus المَوضِعُ المُثَقَّبُ الأَماميّ
locus perforatus posticus المَوضِعُ المُثَقَّبُ الخَلْفِيّ
locus ruber (nucleus ruber) المَوضِعُ الأحمر (النَّواةُ الحَمْراء)

**loin** (lumbus TA) **القَطَن**

**long** **طَويل؛ طُوْلِيّ**

long axis مِحْوَرٌ طُوْلِيّ
long axis of body المِحْوَرُ الطَّويلُ للجِسْم
long bone عَظْمٌ طَويل
long ciliary nerve العَصَبُ الهَدَبِيُّ الطَّويل
long crus of incus السَّاقُ الطَّويلَةُ للسِّنْدان
long gyrus of insula تَلْفيفُ الجَزيرَةِ الطَّويل
long head الرَّأْسُ الطَّويل
long head of adductor hallucis muscle (caput obliquum musculus adductoris hallucis) الرَّأْسُ الطَّويلُ للعَضَلَةِ المُقَرِّبَةِ لإِبْهامِ القَدَمِ (الرَّأْسُ المائِلُ لِلعَضَلَةِ المُقَرِّبَةِ لإِبْهامِ القَدَم)
long head of adductor triceps muscle (musculus adductor longus) الرَّأْسُ الطَّويلُ للعَضَلَةِ المُقَرِّبَةِ الثُّلاثِيَّةِ الرُّؤوس (العَضَلَةُ المُقَرِّبَةُ الطَّويلَة)
long head of biceps brachii muscle الرَّأْسُ الطَّويلُ للعَضَلَةِ ذاتِ الرَّأْسَينِ العَضُدِيَّة
long head of biceps femoris muscle الرَّأْسُ الطَّويلُ للعَضَلَةِ ذاتِ الرَّأْسَينِ الفَخِذِيَّة
long head of biceps flexor cruris muscle الرَّأْسُ الطَّويلُ للعَضَلَةِ ذاتِ الرَّأْسَينِ المُثْنِيَةِ الفَخِذِيَّة
long head of biceps flexor cubiti muscle الرَّأْسُ الطَّويلُ للعَضَلَةِ ذاتِ الرَّأْسَينِ المُثْنِيَةِ لِلمَرْفِق
long head of triceps brachii muscle الرَّأْسُ الطَّويلُ للعَضَلَةِ الثُّلاثِيَّةِ الرُّؤوسِ العَضُدِيَّة
long head of triceps extensor cubiti muscle الرَّأْسُ الطَّويلُ للعَضَلَةِ الثُّلاثِيَّةِ الرُّؤوسِ الباسِطَةِ للمِرْفَق
long head of triceps femoris muscle (musculus adductor longus) الرَّأْسُ الطَّويلُ للعَضَلَةِ الثُّلاثِيَّةِ الرُّؤوسِ الفَخِذِيَّة (العَضَلَةُ المُقَرِّبَةُ الطَّويلَة)
long-wave infrared تَحْتَ الحَمْراءِ الطَّويلَةُ المَوجات

**longilineal** (dolichomorphic) **طَويلُ البِنْيَة**

**longiradiate** **طَويلُ التَّشَعُّع**

**longissimus** **طُولَى**

longissimus capitis, longissimus muscle of head العَضَلَة الطُّولَى الرَّأْسِيَّة
longissimus cervicis, longissimus muscle of neck العَضَلَة الطُّولَى الرَّقَبِيَّة
longissimus muscle العَضَلَةُ الطُّولى
longissimus muscle of back العَضَلَةُ الطُّولى للظَّهْر
longissimus muscle of thorax, longissimus thoracis العَضَلَةُ الطُّولى للصَّدْر
العَضَلَة الطُّولَى الصَّدْرِيَّة

**longitudinal** **طُولانِيَّة، طُولانِيّ**

longitudinal duct of epoophoron قَناةُ المَبَاضِ الطُّولانِيَّة
longitudinal fasciculi of colon ( taenia coli) الحُزَمُ الطُّولانِيَّةُ القَوْلُونِيَّة (الشَّرائِطُ القَوْلُونِيَّة)
longitudinal fasciculi of cruciform ligament الحُزَمُ الطُّولانِيَّةُ للرِّباطِ الصَّليبِيِّ الشَّكْل
longitudinal fissure (fissura longitudinalis cerebri) الشَّقُّ الطُّولانِيّ (الشَّقُّ الطُّولانِيُّ المُخِّي)
longitudinal fissure of cerebellum (vallecula cerebelli TA) الشَّقُّ الطُّولانِيُّ للمُخَيخ (أُخدودُ المُخَيخ)
longitudinal fissure of cerebrum الشَّقُّ الطُّولانِيُّ للمُخّ
longitudinal fold of duodenum الطَّيَّةُ الاِثْناعَشَرِيَّةُ الطُّولانِيَّة
longitudinal lamellae صُفَاحَاتٌ طَوْلانِيَّةٌ
longitudinal layer of muscular tunic of colon الطَّبَقَةُ الطُّولانِيَّةُ للغِلالَةِ العَضَلِيَّةِ للقَوْلُون
*longitudinal layer of muscular tunic of rectum* الطَّبَقَةُ الطُّولانِيَّةُ للغِلالَةِ العَضَلِيَّةِ للمُسْتَقيم
longitudinal layer of muscular tunic of small intestine الطَّبَقَةُ الطُّولانِيَّةُ للغِلالَةِ العَضَلِيَّةِ للمِعى الدَّقيق

longitudinal layer of muscular tunic of stomach الطَّبَقَةُ الطُّولانِيَّةُ للغِلالَةِ العَضَلِيَّةِ للمَعِدَة
longitudinal lie وِضْعَةٌ طولانِيَّة
longitudinal ligament of abdomen (linea alba) الرِّباطُ البَطْنِيُّ الطُّولانِيّ (الخطُّ الأبْيَض)
longitudinal medial bundle الحُزْمَةُ الطُّولانِيَّةُ الإنْسِيَّة
longitudinal muscle عَضَلَةٌ طُولانِيَّةٌ
longitudinal raphe of tongue الرِّفاءُ الطُّولانِيُّ لِلِّسان
longitudinal ridge of hard palpate (raphe palati) الحَرْفُ الطُّولانِيُّ للحَنَك الصُّلْب (رِفاءُ الحَنَك)
longitudinal stratum of muscular tunic of colon الطَبَقَةُ الطُّولانِيَّةُ للغِلالَةِ العَضَلِيَّةِ للقَوْلون
longitudinal stratum of muscular tunic of rectum الطَبَقَةُ الطُّولانِيَّةُ للغِلالَةِ العَضَلِيَّةِ للمُسْتَقيم
longitudinal stratum of muscular tunic of small intestine الطَبَقَةُ الطُّولانِيَّةُ للغِلالَةِ العَضَلِيَّةِ للأَمْعاءِ الدَّقيقَة
longitudinal stratum of muscular tunic of stomach الطَبَقَةُ الطُّولانِيَّةُ للغِلالَةِ العَضَلِيَّةِ للمَعِدَة
longitudinal sulcus of frontal bone التَّلَمُ الطُّولانِيُّ للعَظْمِ الجَبْهِيّ
longitudinal sulcus of occipital bone التَّلَمُ الطُّولانِيُّ للعَظْمِ القَذالِيّ
longitudinal sulcus of parietal bone التَّلَمُ الطُّولانِيُّ للعَظْمِ الجِدارِيّ
longitudinal suture (sutura sagittalis) الدَّرْزُ الطُّولانِيّ (الدَّرْزُ السَّهْمِيّ)
longitudinal suture of palate (sutura palatina mediana) الدَّرْزُ الحَنَكِيُّ الطُّولانِيّ (الدَّرْزُ الحَنَكِيُّ النَّاصِف)
**longitudinalis linguae** **الطُّولانِيَّةُ اللِّسانِيَّة**
**longitypical** (longilineal) **طَويلُ البِنْيَة**
**longus** **طَويل**
longus capitis muscle العَضَلَةُ الطَّويلَةُ الرَّأْسِيَّة
longus colli muscle العَضَلَةُ الطَّويلَةُ الرَّقَبِيَّة
**loop** **عُرْوَة**
**loose premaxilla** **عَظْمُ القَواطِعِ السَّائِب**

**Louis's angle** (angulus sterni) **زاوِيَةُ لويس** (زاوِيَةُ القَصّ)
**low** **مُنْخَفِض**
low back pain أَلَمُ أَسْفَلِ الظَّهْر
low birth weight وَزْنُ الوِلادَةِ المُنْخَفِض
**Lowenthal 's tract** (tractus tectospinalis) **سَبيلُ لوفينتال** (السَّبيلُ السَّقْفِيُّ النُّخاعِيّ)
**lower** **أَخْفَض؛ سُفْلِيّ**
lower extremity الطَّرَفُ السُّفْلِيّ
lower first bicuspid ضاحِكَةٌ سُفْلِيَّةٌ أُولى
lower ganglion of glossopharyngeal nerve العُقْدَةُ السُّفْلِيَّةُ للعَصَبِ اللِّسانِيِّ البُلْعومِيّ
lower ganglion of vagus nerve العُقْدَةُ السُّفْلِيَّةُ للعَصَبِ المُبْهَم
lower jaw (mandible) الفَكّ (السُّفْلِيّ)
lower leg-foot index مَنْسَبُ القَدَمِ إلى أَسْفَلِ السَّاق
lower limb (membrum inferius) الطَّرَفُ السُّفْلِيّ
lower limb girdle حِزامُ الطَّرَفِ السُّفْلِيّ
lower lip (labium inferius oris) الشَّفَةُ السُّفْلِيَّة
lower lung line الخَطُّ السُّفْلِيُّ للرِّئَة
lower pole (vegetative pole) القُطْبُ السُّفْلِيُّ (القُطْبُ الإنْباتِيّ)
lower ridge slope مُنْحَدَرُ الحَرْفِ السُّفْلِيّ
lower thoracic opening الفُتْحَةُ الصَّدْرِيَّةُ السُّفْلِيَّة
lower tympanion الطُّبَيلَى السُّفْلِيَّة
**Lower's tubercle** (tuberculum intervenosum) **حُدَيبَةُ لوار** (الحُدَيبَةُ بَينَ الوَرِيدِيَّة)
**Ludwig's plane** **مُسْتَوَى لودفيغ** (في الصدر)
**lumbar** **قَطَنِيّ**
lumbar aponeurosis (fascia thoracolumbalis) السِّفاقُ القَطَنِيّ (اللِّفافَةُ الصَّدْرِيَّةُ القَطَنِيَّة)
lumbar cistern الصِّهْريجُ القَطَنِيّ
lumbar enlargement (intumescentia lumbaris TA) الانْتِباجُ القَطَنِيّ (في النخاع القطني)
lumbar flexure الثَّنْيَةُ القَطَنِيَّة
lumbar ganglia العُقَدُ القَطَنِيَّة
lumbar part of autonomic nervous system الجُزْءُ

القَطَنِيُّ للجهازِ العَصَبِيِّ المُسْتَقِلّ
lumbar plexus (plexus lumbaris TA) الضَّفيرَةُ القَطَنِيَّة
lumbar region النَّاحِيَةُ القَطَنِيَّة
lumbar triangle, lumbar trigone المُثَلَّثُ القَطَنِيّ
**lumbo-ovarian** **قَطَنِيٌّ مَبيضِيّ**
**lumboabdominal** **قَطَنِيٌّ بَطْنِيّ**
**lumbocostal** **قَطَنِيٌّ ضِلْعِيّ**
lumbocostal ligament, lumbocostal trigone الرِّباطُ القَطَنِيُّ الضِّلْعِيّ
**lumbocostoabdominal triangle** **المُثَلَّثُ القَطَنِيُّ الضِّلْعِيُّ البَطْنِيّ**
**lumbocrural** **قَطَنِيٌّ ساقِيّ**
**lumbodorsal** **قَطَنِيٌّ ظَهْرِيّ**
lumbodorsal fascia اللِّفافَةُ القَطَنِيَّةُ الظَّهْرِيَّة
**lumboiliac** **قَطَنِيٌّ حَرْقَفِيّ**
**lumboinguinal** **قَطَنِيٌّ أُرْبِيّ**
lumboinguinal nerve العَصَبُ القَطَنِيُّ الأُرْبِيّ
**lumboischial** **قَطَنِيٌّ إسْكِيّ**
**lumbosacral** **قَطَنِيٌّ عَجُزِيّ**
lumbosacral angle الزَّاوِيَةُ القَطَنِيَّةُ العَجُزِيَّة
lumbosacral cord الحَبْلُ القَطَنِيُّ العَجُزِيُّ
lumbosacral joint المَفْصِلُ القَطَنِيُّ العَجُزِيّ
lumbosacral plexus الضَّفيرَةُ القَطَنِيَّةُ العَجُزِيَّة
lumbosacral trunk الجِذْعُ القَطَنِيُّ العَجُزِيّ
**lumbovertebral** **قَطَنِيٌّ فِقْرِيّ**
**lumbus TA** **القَطَن**
**lumen** [pl. lumina] **لَمْعَة** [ج: لَمْعات]
lumen of a blood vessel لَمْعَةُ الوِعاءِ الدَّمَوِيّ
**lumina** [sing. lumen] **لَمْعات** [ف: لَمْعَة]
**lunare, lunate bone** (os lunatum TA) **العَظْمُ الهِلالِيّ**
**lung** **رِئَة**
lung bud بُرْعُمٌ رِئَوِيّ
**lunula TA** [pl. lunulae] **هُلَيل** [ج: هُلَيْلات]
lunula of scapula (incisura scapulae) هُلَيلُ الكَتِف (ثُلْمَةُ الكَتِف)
lunula unguis TA هُلَيلُ الظُّفر

**lunulae** [sing. lunula] **هُلَيلات** [ف: هُلَيل]
lunulae of aortic valves هُلَيلاتُ صِمامُ الأَبْهَر
lunulae of pulmonary trunk valves هُلَيلاتُ صِماماتِ الجِذْعِ الرِّئَوِيّ
lunulae of semilunar valves, lunulae of semilunar valves of aorta, lunulae valvularum semilunarium aortae TA هُلَيلاتُ الصِّمامَاتِ
lunulae valvularum semilunarium arteriae pulmonalis هُلَيلاتُ الصِّمامَاتِ الأَبْهَرِيَّة للشِّرْيَانِ الرِّئَوِيّ
lunulae valvularum semilunarium trunci pulmonalis TA هُلَيلاتُ صِماماتِ الجِذْعِ الرِّئَوِيّ
**lunule** **هُلَيل**
**Luschka's body** ( glomus coccygeum) **جِسْمُ لوشكا** (الكُبَّةُ العُصْعُصِيَّة)
**Luschka's cartilage** ( cartilago sesamoidea ligamenti vocalis) **غُضْروفُ لُوشكا** (الغُضْروفُ السِّمْسِمانِيُّ لِلحَبْلِ الصَّوتِي)
**Luschka's fossa** (recessus ileocecalis superior) **حُفْرَةُ لوشكا** (الحُفْرَةُ اللَّفائِفِيَّةُ الأَعْوَرِيَّةُ العُلْوِيَّة)
**Luschka's gland** (glomus coccygeum) **عُقْدَةُ لوشكا** (الكُبَّةُ العُصْعُصِيَّة)
**Luschka's tonsil** **لَوزَةُ لوشكا** (لَوزَة بُلعومِيَّة)
**Luschka's tubercle** (carina urethralis vaginae) **حُدَيبَةُ لوشكا** (البُرْجُؤ المَهْبِلِيُّ الإحْليلِيّ)
**luteal** **أَصْفَرِيّ**
**Lutkens' sphincter** **مَصَرَّةُ لوتكين** (مَصَرَّةُ عُنُقِ المَرارَة)
**Luys' body** (nucleus subthalamicus) **جِسْمُ ليوي** (النَّواةُ تَحْتَ المِهادِيَّة)
**lymph** **لِمْف**
lymph cord الحَبْلُ اللِّمْفِيّ
lymph follicle جُرَيبٌ لِمْفِيّ
lymph node (nodus lymphaticus TA) عُقْدَةٌ لِمْفِيَّة
lymph glands العُقَدُ اللِّمْفِيَّة
**lympha TA** **لِمْف**
**lymphaden** (lymph node) **عُقْدَةٌ لِمْفِيَّة**
**lymphangion** (vas lymphaticum) **وِعاءٌ لِمْفِيّ**




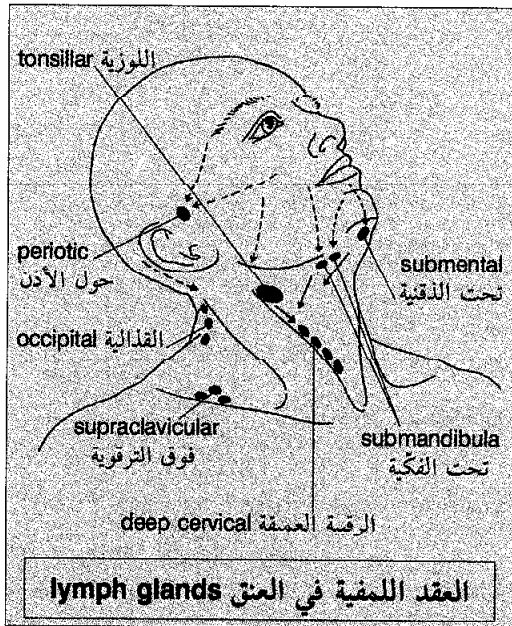

**lymphatic** لِمْفِيّ
lymphatic gland عُقْدَةٌ لِمْفِيَّة
lymphatic plexus الضَّفيرَةُ اللِّمْفِيَّة
lymphatic sac الكيسُ اللِّمْفِيّ
lymphatic system الجِهازُ اللِّمْفِيّ
lymphatic valve صِمَامٌ لِمْفِيّ
**lymphaticosplenic** لِمْفِيٌّ طِحالِيّ
**lymphoduct** وِعاءٌ لِمْفِيّ
**lymphoglandula** (nodus lymphaticus TA) عُقْدَةٌ لِمْفِيَّة
**lymphoid** لِمْفِيٌّ، لِمْفانيّ
lymphoid triangle المُثَلَّثُ اللِّمْفِيّ
**lymphonodi** [pl. lymphonodus] عُقَدٌ لِمْفِيَّة [ج: عُقْدَة لِمْفِيَّة]
**lymphonoduli** عُقَيداتٌ لِمْفِيَّة
lymphonoduli splenic عُقَيداتُ الطِّحال اللِّمْفِيَّة
**lymphonodulus** [pl. lymphonoduli] عُقَيدَةٌ لِمْفِيَّة [ج: عُقَيْدَاتٌ لِمْفِيَّة]
**lymphonodus** (nodus lymphaticus TA) [pl. lymphonodi] عُقْدَةٌ لِمْفِيَّة [ج: عُقَدٌ لِمْفِيَّة]
**lyra, lyre** قِيْثارَة
lyra Davidis (commissura fornicis) قِيثارةُ داوود (الصُّوار القَبْوِيّ)
lyra uteri (plicae palmatae) القِيثارةُ الرَّحِمِيَّة (ثَنْيات عُنُق الرَّحِم)
**lyre of David** (commissura fornicis) قِيثارَةُ داوُود (الصُّوارُ القَبْوِيّ)

# M

**MacBurney's point** **نُقْطَةُ ماكبورني** (نقطة على البطن تدل على موقع الزائدة)

**Macdowel's frenum** **لِجامُ مَكْداول** (مجموعة ألياف متصلة برباط العضلة الصدرية)

**Macewen's triangle** (mastoid fossa of temporal bone) **مُثَلَّثُ ميسيوين** (الحُفْرَةُ الخُشَّائِيَّةُ للعَظْمِ الصُدْغِيّ)

**Mackenrodt's ligament** (plica rectouterina) **رِباطُ ماكينروت** (الثَّنِيَّةُ المُسْتَقِيمِيَّةُ الرَّحِمِيَّة)

**macroscopic** **عِيانِيّ**

macroscopic anatomy التَّشْرِيحُ العِيانِيّ

**macula** [pl. maculae] **بُقْعَةٌ** [ج: بُقَع]

macula communis البُقْعَةُ الأَصْلِيَّة

**maculae** [sing. macula] **بُقَع** [ف: بُقْعَة]

maculae acusticae البُقَعُ السَّمْعِيَّة

**macular** **بُقْعِيّ**

macular area بَاحَةُ البُقْعَة (في شَبَكِيَّةِ العَين)

macular fan مِرْوَحَةٌ بُقْعِيَّة

**maculary** **بُقْعِيّ**

maculary fasciculus الحُزْمَةُ البُقْعِيَّة

**macule** **بُقْعَة**

**maculocerebral** **بُقْعِيٌّ دِمَاغِيّ**

**Mag.** (magnus) مختصر **كَبِيْر**

**magenstrasse** (canalis gastricus) **النَّفَقُ المَعِدِيّ**

**magnum** **1. كَبير 2. العَظْمُ الكَبير**

**main** **رَئيسِيّ**

main bundle الحُزْمَةُ الرَّئِيسِيَّة

**Maissiat 's tract** (iliotibial tract) **سَبيلُ ميسيا** (السَّبيلُ الحَرْقَفِيُّ الظُّنْبوبِيّ)

**Maissiat's band** (*tractus iliotibialis*) **شَريطُ ميسيا** (السَّبيلُ الحَرْقَفِيُّ الظُّنْبوبِيّ)

***major*** **كَبير**

major caruncle of Santorini (papilla duodeni major) لُحَيمَةُ سانتوريني الكَبيرَة (الحُلَيمَةُ الاثْناعَشَرِيَّةُ الكَبيرَة)

major duodenal papilla الحُلَيمَةُ الاثْناعَشَرِيَّةُ الكَبيرَة

major labia الشُّفْرانِ الكَبيران

major wing of sphenoid bone الجَناحُ الكَبيرُ العَظْمِ الوَتَدِيّ

**mala TA** **1. خَدّ 2. وَجْنَة**

**Malacarne's pyramid** **هَرَمُ مالاكارْني** (النِّهايَةُ الخَلْفِيَّةُ لِهَرَمِ الدُّودَة)

**Malacarne's space** (substantia perforata posterior) **حَيِّزُ مالاكارني** (المَادَّةُ المُثَقَّبَةُ الخَلْفِيَّة)

**malar** **1. خَدِّيّ 2. وَجْنِيّ**

malar bone (os zygomaticum) العَظْمُ الوَجْنِيّ

malar crest of greater wing of sphenoid bone (*margo zygomaticus alae majoris*) العُرْفُ الوَجْنِيُّ لِلجَناحِ الكَبيرِ للعَظْمِ الوَتَدِيّ (الحافَةُ الوَجْنِيَّةُ لِلجَناحِ الكَبير)

malar lymph node العُقْدَةُ اللِّمْفِيَّةُ الوَجْنِيَّة

malar margin (margo zygomaticus alae majoris) الحافَةُ الوَجْنِيَّة (الحافَةُ الوَجْنِيَّةُ لِلجَناحِ الكَبيرِ لِلعَظْمِ الوَتَدِيّ)

malar point نُقْطَةُ الوَجْنَة

malar process (processus zygomaticus maxillae) النَّاتِئُ الوَجْنِيّ (النَّاتِئُ الوَجْنِيُّ لِلفَكِّ العُلْوِيّ)

malar tuberosity الأُحْدوبَةُ الوَجْنِيَّة (البُروزُ الوَجْنِيّ)

**malaris** (malar) **خَدِّيّ؛ وَجْنِيّ**

**Malassez's rest** **فُضالَةُ مالاَسِيَّة** (في النسيج الداعم للسن)

**male** **ذَكَرِي**

male urethral crest عُرْفُ الإِحْليلِ الذَّكَرِي

**Malgaigne's fossa** (superior carotid triangle) **حُفْرَةُ مالغيني** (المُثَلَّثُ السُّباتِيُّ العُلْوِيّ)

**Malgaigne's triangle** (*superior carotid artery triangle*) **مُثَلَّثُ مالغيني** (المُثَلَّثُ السُّباتِيُّ العُلْوِيّ)

**Mall's ridge** (pulmonary ridge) **حَرْفُ مول** (الحَرْفُ الرِّئَوِيّ)

**malleal, mallear** **مِطْرَقِيّ**

mallear prominence of tympanic membrane الشَّامِخَةُ المِطْرَقِيَّةُ لغِشاءِ الطَّبْلَة
mallear stria of tympanic membrane السَّطْرُ المِطْرَقِيُّ لغِشاءِ الطَّبل
mallear sulcus of temporal bone التَّلَمُ المِطْرَقِيُّ للعَظْمِ الصُّدْغِيّ
**malleiform** (hammer shaped) **مِطْرَقِيُّ الشَّكْل**
**malleoincudal** **مِطْرَقِيٌّ سِنْدانِيّ**
**malleolar** **1. كَعْبِيّ 2. مِطْرَقِيّ**
malleolar artery الشِّرْيانُ الكَعْبِيّ
malleolar network الشَّبَكَةُ المِطْرَقِيَّة
**malleoli** [sing. malleolus] **كِعْبان؛ كِعاب** [ف: كَعْب]
**malleolus TA** [pl. malledi] **كَعْب** [ج: كِعاب]
malleolus lateralis fibulae TA الكَعْبُ الشَّظَوِيُّ الوَحْشِيّ
malleolus lateralis TA الكَعْبُ الوَحْشِيّ
malleolus medialis TA الكَعْبُ الإنْسِيّ
malleolus medialis tibiae TA الكَعْبُ الظُّنْبُوبِيُّ الإنْسِيّ
**malleus TA** **المِطْرَقَة**
malleus-stapes bridge الجِسْرُ المِطْرَقِيُّ الرِّكابِيّ
**malomaxillary** **وَجْنِيّ فَكّ-عُلْوِيّ**
malomaxillary suture الدَّرْزُ الوَجْنِيُّ الفَكّ-عُلْوِيُّ
**malpighian capsule** ( capsula glomeruli) **مِحْفَظَةُ مالْبيغي** (مِحْفَظَةُ الكُبَيبَة)
**malpighian glomeruli** (glomeruli renis) **كُبَيباتُ مالبيغي** (كُبَيباتُ الكُلْيَة)
**malpighian layer** ( stratum germinativum) **الطَّبَقَةُ المالبيغية** (الطَّبَقَةُ المُنْتِشَةُ للبَشَرَة)
**mamelon** **1. حَلَمَةُ السُّرَّة 2. حَلَمَةُ القاطِعَة**
**mamilla** [pl. mamillae] **حَلَمَة** [ث: حَلَمَتان؛ ج: **حَلَمات**]
**mamillae** [sing. mamilla] **حَلَمات** [ف: حَلَمَة]
**mamillary** **حَلَمِيّ**
mamillary body (corpus mamillare) الجِسْمُ الحَلَمِيّ
mamillary eminence البارِزَةُ الحَلَمِيَّة (في الدِّماغ)
mamillary line الخَطُّ الحَلَمِيّ
mamillary margin (margo mastoideus squamae occipitalis) الحافَةُ الحَلَمِيَّة (الحافَةُ الخُشَّائِيَّةُ الصَّدَفِيَّةُ لِلعَظْمِ القَذالِيّ)
mamillary part of temporal bone (pars mastoideae ossis temporalis) الجُزْءُ الحَلَمِيُّ للعَظْمِ الصُّدْغِيّ (الجُزْءُ الخُشَّائِيُّ لِلعَظْمِ الصُّدْغِيّ)
mamillary peduncle سُوَيقَةُ الجِسْمِ الحَلَمِيّ
mamillary process of temporal bone (processus mastoideus ossis temporalis) النَّاتِئُ الحَلَمِيُّ للعَظْمِ الصُّدْغِيّ (النَّاتِئُ الخُشَّائِيُّ لِلعَظْمِ الصُّدْغِيّ)
mamillary tubercle of hypothalamus الحُدَيبَةُ الحَلَمِيَّةُ للوطاء
mamillary tubercle of vertebrae الحُدَيبَةُ الحَلَمِيَّةُ للفِقْرَة
**mamillated** **مُحَلَّم**
**mamillation** **تَحَلُّم**
**mamilliform, mamilloid** **حَلَمِيُّ الشَّكْل**
**mamilloinfundibular** **حَلَمِيٌّ قِمْعِيّ**
**mamillopeduncular** **حَلَمِيٌّ سُوَيْقِيّ**
**mamillopeduncular tract** **السَّبيلُ الحَلَمِيُّ السُّوَيقِيّ**
**mamillotegmental** **حَلَمِيٌّ سَقِيفِيّ**
mamillotegmental fasciculus الحُزْمَةُ الحَلَمِيَّةُ السَّقِيفِيَّة
mamillotegmental tract السَّبيلُ الحَلَمِيُّ السَّقِيفِيّ
**mamillothalamic** **حَلَمِيٌّ مِهادِيّ**
mamillothalamic fasciculus الحُزْمَةُ الحَلَمِيَّةُ المِهادِيَّة
mamillothalamic tract السَّبيلُ الحَلَمِيُّ المِهادِيّ
**mamma** [pl. mammae] **ثَدْي** [ج: أثداء]
**mammal** **ثَدْيِيّ**
**mammalia** **ثَدْيِيّات**
**mammary** **ثَدْيِيّ**
mammary fold الطَّيَّةُ الثَّدْيِيَّة
mammary invagination انْغِلافٌ ثَدْيِيّ
mammary line الخَطُّ الثَّدْيِيّ (الخَطُّ بَينَ الحَلَمَتَين)
mammary papilla حَلَمَةُ الثَّدْي
mammary pore مَسَمٌّ ثَدْيِيّ
mammary region النَّاحِيَةُ الثَّدْيِيَّة

mammary ridge (milk line) الحَرْفُ الثَّدْيِيّ (خَطُّ اللَّبَن)
**mammilla** (mamilla) **حَلَمَة**
**mammillary** (mamillary) **حَلَمِيّ**
**mammillated** **مُحَلَّم**
**mammillation** **تَحَلُّم**
**mammilliform** (mamilliform) **حَلَمِيُّ الشَّكْل**
**mammillotegmental** (mamillotegmental) **حَلَمِيٌّ سَقيفِيّ**
**mammillothalamic** (mamillothalamic) **حَلَمِيٌّ مِهادِيّ**
**mandible, mandibula TA** [pl. mandibulae] **الفَكُّ السُّفْلِيّ** [ج: فُكوك]
**mandibulae** [sing. mandibula] **الفَكَّانُ السُّفْلِيَّان** [ف: الفَكُّ السُّفْلِيّ]
**mandibular** **متعلِّقٌ بالفَكِّ السُّفْلِيّ**
mandibular angle زاوِيَةُ الفَكِّ السُّفْلِيّ
mandibular anteroposterior ridge slope المُنْحَدَرُ الأَمامِيُّ الخَلْفِيُّ للفَكِّ (السُّفْلِيّ)
mandibular arch (1. first branchial arch 2. arcus dentalis inferior) قَوسُ الفَكِّ السُّفْلِيّ (1. القَوسُ الخَيْشومِيَّةُ الأَوَّلِيَّةُ 2. القَوسُ السِّنِّيَّةُ السُّفْلِيَّة)
mandibular architecture مِعْمارِيَّةُ الفَكِّ السُّفْلِيّ
mandibular articulation مَفْصِلُ الفَكِّ
mandibular axis مِحْوَرُ الفَكِّ السُّفْلِيّ
mandibular border حافَةُ الفَكِّ السُّفْلِيّ
mandibular canal (canalis mandibularis) النَّفَقُ الفَكِّيُّ السُّفْلِيّ
mandibular canine نابُ الفَكِّ السُّفْلِيّ
mandibular cartilage غُضْروفُ الفَكِّ السُّفْلِيّ (في الجنين)
mandibular condyle لُقْمَةُ الفَكِّ السُّفْلِيّ
mandibular fixation تَثْبيتُ الفَكِّ السُّفْلِيّ
mandibular fossa (glenoid fossa) حُفْرَةُ الفَكِّ السُّفْلِيّ (الحُفْرَةُ الحُقَّانِيَّة)
mandibular gliding movements حَرَكاتُ الفَكِّ السُّفْلِيّ الانْزِلاقِيَّة
mandibular gum pad وِسادَةٌ لِثَوِيَّةٌ للفَكِّ السُّفْلِيّ
mandibular joint (articulatio temporomandibularis) مَفْصِلُ الفَكّ (المَفْصِلُ الصُّدْغِيُّ الفَكِّيّ)
mandibular joint مَفْصِلُ الفَكِّ السُّفْلِيّ
mandibular movements حَرَكاتُ الفَكِّ السُّفْلِيّ
mandibular notch ثُلْمَةُ الفَكِّ السُّفْلِي
mandibular plane المُسْتَوَى الفَكِّيّ السُّفْلِيّ
mandibular point نُقْطَةٌ فَكِّ-سُفْلِيَّة
mandibular posture وَضْعَةُ الفَكِّ السُّفْلِيّ
mandibular process (prominentia mandibularis) النَّاتِئُ الفَكِّيّ (الشَّامِخَةُ الفَكِّيَّة)
mandibular reflex مُنْعَكَسُ الفَكِّ السُّفْلِيّ
mandibular rest position وَضْعُ الرَّاحةِ للفَكِّ السُّفْلِيّ
mandibular retraction اِنْكِماشُ الفَكِّ السُّفْلِيّ
mandibular spine شَوكَةُ الفَكِّ السُّفْلِيّ
mandibular sulcus تَلَمُ الفَكِّ السُّفْلِيّ
mandibular thrust دَسْرَةُ الفَكِّ السُّفْلِيّ
mandibular wisdom tooth ضِرْسُ العَقْلِ للفَكِّ السُّفْلِيّ
**manikin** **نَموذَجُ الجِسْمِ التَّشْريحِيّ؛ دُمْيَةٌ تشريحيَّة**
**mantle** **رِداء؛ غِطاء**
mantle burner مِلْهَبٌ ذو غِطاء
mantle layer الطَّبَقَةُ الرِّدائِيَّة
mantle zone مِنْطَقَةٌ رِدائِيَّة
**manubria** [sing. manubrium] **قَبْضات** [ف: قَبْضَة]
**manubrial** **قَبْضَوِيّ**
**manubriogladiolar junction** (synchondrosis sternalis) **المَوصِلُ الغَضْروفِيُّ القَصِّيّ** (الالتحام الغُضْروفِيُّ القَصِّيّ)
**manubriosternal joint** **المَفْصِلُ القَبْضَوِيُّ القَصِّيّ**
**manubrium TA** [pl. manubria] **قَبْضَة** [ج: قَبْضات]
manubrium mallei TA, manubrium of malleus قَبْضَةُ المِطْرَقَة
manubrium of sternum, manubrium sterni TA قَبْضَةُ القَصّ
**Marchand's organ** **عُضْوُ مارشان** (جِسْمٌ كُظْرِيٌّ إضافِيّ)
**Marchi 's tract** (tractus tectospinalis) **سَبيلُ مارشي** (السَّبيلُ السَّقْفِيُّ النُّخاعِيّ)
**margarid** (pearl-like) **لُؤْلُؤِيُّ الشَّكْل**

**margin** **حافَة**

margin of acetabulum (limbus acetabuli) حافَةُ الحُقّ (حُوف الحُقّ)

margin of tongue حافَةُ اللِّسان

**marginal** **هامِشِيّ**

marginal artery (of Drummond) الشِّرْيانُ الهامِشِيّ (بحسب درموند)

marginal gingiva اللِّثَةُ الهامِشِيَّة

marginal layer الطَّبَقَةُ الهامِشِيَّة

marginal process of malar bone (tuberculum marginale ossis zygomatici) النّاتِئُ الهامِشِيُّ للعَظْمِ الوَجْنِيّ (الحُدَيبَةُ الهامِشِيَّةُ لِلعَظْمِ الوَجْنِيّ)

marginal tubercle of zygomatic bone الحُدَيبَةُ الهامِشِيَّةُ للعَظْمِ الوَجْنِيّ

marginal zone مِنْطَقَةٌ هامِشِيَّة

**margines** [sing. margo] **حَوافٍ، حوافي** [ف: حافَة]

margines laterales digitorum pedis (facies laterales digitorum pedis) الحَوافِي الوَحْشِيَّةُ لأَصابِعِ القَدَم (الوُجوهُ الوَحْشِيَّةُ لأَصابِعِ القَدَم)

margines mediales digitorum pedis (facies medialis digitorum pedis) الحَوافِي الإِنْسِيَّةُ لأَصابِعِ القَدَم (الوُجوهُ الإِنْسِيَّةُ لأَصابِعِ القَدَم)

margines radiales digitorum manus (facies laterales digitorum manus) الحَوافِي الكُعْبُرِيَّةُ لأَصابِعِ اليَد (الوُجوهُ الوَحْشِيَّةُ لأَصابِعِ اليَد)

margines ulnares digitorum manus (facies medialis digitorum manus) الحَوافِي الزَّنْدِيَّةُ لأَصابِعِ اليَد (الوُجوهُ الإِنْسِيَّةُ لأَصابِعِ اليَد)

**margo TA** [pl. margines] **حافَة** [ج: حَوافي]

margo alveolaris الحافَةُ السِّنْخِيَّة

margo anterior fibulae TA الحافَةُ الأَمامِيَّةُ للشَّظِيَّة

margo anterior pancreatis TA الحافَةُ الأَمامِيَّةُ للبَنْكرياس

margo anterior pulmonis TA الحافَةُ الأَمامِيَّةُ للرِّئَة

margo anterior radii TA الحافَةُ الأَمامِيَّةُ للكُعْبُرَة

margo anterior testis TA الحافَةُ الأَمامِيَّةُ للخُصْيَة

margo anterior tibiae TA الحافَةُ الأَمامِيَّةُ للظُّنْبوب

margo anterior ulnae TA الحافَةُ الأَمامِيَّةُ للزَّنْد

margo ciliaris iridis TA الحافَةُ الهَدَبِيَّةُ للقُزَحِيَّة

margo dexter cordis TA الحافَةُ اليُمْنَى للقَلْب

margo falciformis hiatus saphenus TA الحافَةُ المِنْجَلِيَّةُ لفُرْجَةِ الصّافِن

margo fibularis pedis TA الحافَةُ الشَّظَوِيَّةُ للْقَدَم

margo frontalis alae magnae الحافَةُ الجَبْهِيَّةُ للجَناحِ الكَبير

margo frontalis alae majoris TA الحافَةُ الجَبْهِيَّةُ للجَناحِ الكَبير

margo frontalis ossis parietalis TA الحافَةُ الجَبْهِيَّةُ للعَظْمِ الجِدارِيّ

margo gingivalis TA حافَةُ اللِّثَة

margo incisalis TA حافَةُ القاطِعَة

margo inferior cerebri TA الحافَةُ السُّفْلِيَّةُ للمُخّ

margo inferior hepatis TA الحافَةُ السُّفْلِيَّةُ للكَبِد

margo inferior lienis TA الحافَةُ السُّفْلِيَّةُ للطِّحال

margo inferior pancreatis TA الحافَةُ السُّفْلِيَّةُ للبَنْكرياس

margo inferior pulmonis TA الحافَةُ السُّفْلِيَّةُ للرِّئَة

margo inferior splenis TA الحافَةُ السُّفْلِيَّةُ للطِّحال

margo infraglenoidalis tibiae الحافَةُ تَحْتَ الحُقّانِيَّةِ للظُّنْبوب

margo infraorbitalis maxillae TA الحافَةُ تَحْتَ الحَجاجِيَّةِ للفَكِّ العُلْوِيّ

margo infraorbitalis orbitae TA الحافَةُ تَحْتَ الحَجاجِيَّةِ للحَجاج

margo interosseus fibulae TA الحافَةُ بَينَ العَظْمِيَّةِ للشَّظِيَّة

margo interosseus radii TA الحافَةُ بَينَ العَظْمِيَّةِ للكُعْبُرَة

margo interosseus tibiae TA الحافَةُ بَينَ العَظْمِيَّةِ للظُّنْبوب

margo interosseus ulnae TA الحافَةُ بَينَ العَظْمِيَّةِ للزَّنْد

margo lacrimalis maxillae TA الحافَةُ الدَّمْعِيَّةُ للفَكِّ

العُلْويّ

margo lambdoideus squamae occipitalis TA
الحافَةُ اللاَّمِيَّةُ الصَّدَفِيَّةُ للعَظْمِ القَذاليّ

margo lateralis (linguae) الحافَةُ الوَحْشِيَّةُ للِّسان

margo lateralis antebrachii TA الحافَةُ الوَحْشِيَّةُ للسَّاعِد

margo lateralis humeri TA الحافَةُ الوَحْشِيَّةُ لعَظْمِ العَضُد

margo lateralis pedis TA الحافَةُ الوَحْشِيَّةُ للقَدَم

margo lateralis renis TA الحافَةُ الوَحْشِيَّةُ للطِّحال

margo lateralis scapulae TA الحافَةُ الوَحْشِيَّةُ لعَظْمِ الكَتِف

margo lateralis unguis TA الحافَةُ الوَحْشِيَّةُ للظُّفُر

margo lateralis uteri (dexter & sinister) الحافَةُ الوَحْشِيَّةُ للرَّحِم (اليُمْنَى واليُسْرَى)

margo liber ovarii TA الحافَةُ الحُرَّةُ للمَبيض

margo liber unguis TA الحافَةُ الحُرَّةُ للظُّفُر

margo linguae TA حافَةُ اللِّسان

margo mastoideus squamae occipitalis TA الحافَةُ الخُشَّائِيَّةُ الصَّدَفِيَّةُ للعَظْمِ القَذاليّ

margo medialis antebrachii TA الحافَةُ الإنْسِيَّةُ للسَّاعِد

margo medialis cerebri TA الحافَةُ الإنْسِيَّةُ للمُخّ

margo medialis glandulae suprarenalis TA الحافَةُ الإنْسِيَّةُ للكُظْر

margo medialis humeri TA الحافَةُ الإنْسِيَّةُ لعَظْمِ العَضُد

margo medialis orbitae TA الحافَةُ الإنْسِيَّةِ للحَجاج

margo medialis pedis TA الحافَةُ الإنْسِيَّةُ للقَدَم

margo medialis renis TA الحافَةُ الإنْسِيَّةُ للطِّحال

margo medialis scapulae TA الحافَةُ الإنْسِيَّةِ لعَظْمِ الكَتِف

margo medialis tibiae TA الحافَةُ الإنْسِيَّةُ للظُّنْبوب

margo mesovaricus ovarii TA الحافَةُ المِسْراقِيَّةُ للمَبيض

margo nasalis TA حافَةُ الأَنْف

margo nasalis ossis frontalis TA الحافَةُ الأَنْفِيَّةُ للعَظْمِ الجَبْهِيّ

margo occipitalis ossis parietalis TA الحافَةُ القَذالِيَّةُ للعَظْمِ الجِداريّ

margo occipitalis ossis temporalis TA الحافَةُ القَذالِيَّةُ للعَظْمِ الصُّدْغِيّ

margo occultus unguis TA الحافَةُ الخَبِيئَةُ للظُّفُر

margo orbitalis TA حافَةُ الحَجاج

margo palpebrae حافَةُ الجَفْن

margo parietalis alae majoris TA الحافَةُ الجِدارِيَّةُ للجَناحِ الكَبير

margo parietalis ossis frontalis TA الحافَةُ الجِدارِيَّةُ للعَظْمِ الجَبْهِيّ

margo parietalis ossis temporalis TA الحافَةُ الجِدارِيَّةُ للعَظْمِ الصُّدْغِيّ

margo pedis lateralis الحافَةُ الوَحْشِيَّةُ للقَدَم

margo pedis medialis الحافَةُ الإنْسِيَّةُ للقَدَم

margo posterior fibulae TA الحافَةُ الخَلْفِيَّةُ للشَّظِيَّة

margo posterior radii TA الحافَةُ الخَلْفِيَّةُ للكُعْبُرَة

margo posterior testis TA الحافَةُ الخَلْفِيَّةُ للخُصْيَة

margo posterior ulnae TA الحافَةُ الخَلْفِيَّةُ للزَّنْد

margo pupillaris iridis TA الحافَةُ الحَدَقِيَّةُ للقُزَحِيَّة

margo sagittalis ossis parietalis TA الحافَةُ السَّهْمِيَّةُ للعَظْمِ الجِداريّ

margo sphenoidalis ossis temporalis TA الحافَةُ الوَتَدِيَّةُ للعَظْمِ الصُّدْغِيّ

margo squamosus alae magnae, margo squamosus alae majoris TA الحافَةُ الصَّدَفِيَّةُ للجَناحِ الكَبير

margo squamosus ossis parietalis TA الحافَةُ الصَّدَفِيَّةُ للعَظْمِ الجِداريّ

margo superior cerebri TA الحافَةُ العُلْوِيَّةُ للمُخّ

margo superior glandulae suprarenalis TA الحافَةُ العُلْوِيَّةُ للكُظْر

margo superior lienis TA الحافَةُ العُلْوِيَّةُ للطِّحال

margo superior pancreatis TA الحافَةُ العُلْوِيَّةُ للبَنْكرياس

margo superior partis petrosae ossis temporalis الحافَةُ العُلْوِيَّةُ لِلجُزْءِ الصَّخْرِيِّ للعَظْمِ الصُّدْغِيّ

margo superior scapulae TA الحافَةُ العُلْوِيَّةُ لعَظْمِ الكَتِف

margo superior splenis TA الحافَةُ العُلْوِيَّةُ للطِّحال

margo supraorbitalis orbitae TA الحافَةُ فَوقَ الحَجاجِيَّةِ للحَجاج

margo supraorbitalis ossis frontalis TA الحافَةُ فَوقَ الحَجاجِيَّةِ للعَظْمِ الجَبْهِيّ

margo tibialis pedis TA الحافَةُ الظُّنْبوبِيَّةُ للقَدَم

margo uteri (dexter et sinister TA) حافَةُ الرَّحِم (اليُمْنَى واليُسْرَى)

margo zygomaticus alae magnae, margo zygomaticus alae majoris TA الحافَةُ الوَجْنِيَّةُ للجَناحِ الكَبير

**Marie's quadrilateral space** **حَيِّزُ ماري المُرَبَّع** (في الدماغ)

**marrow** **نِقْي**

marrow cavity جَوفُ النِّقْي

**marrowbrain** (myelencephalon) **الدِّماغُ البَصَلِيُّ**

**marsupia** [pl. marsupium] **أَجْرِبَة** [ج: جِراب]

marsupia patellaris (plicae alares) الأَجْرِبَةُ الرَّضَفِيَّة (الثَّنْيات الجَناحِيَّة)

**marsupial** **جِرابِيّ**

marsupial notch (incisura cerebelli posterior) الثُّلْمَةُ الجِرابِيَّة (الثُّلْمَةُ المُخَيخِيَّةُ الخَلْفِيَّة)

marsupial pad وِسادَةُ الصَّفَن

**marsupium** [pl. marsupia] **جِراب** [ج: أَجْرِبَة]

**maschale** (fossa axillaris) **حُفْرَةُ الإِبْط**

**masculine** **ذَكَرِيّ**

masculine sheath (utriculus prostaticus) الغِمْدُ الذَّكَرِيّ (القُرَيبَةُ البروسْتاتِيَّة)

**mass** **كُتْلَة**

mass extension بَسْطٌ كُتَلِيّ

**massa** [pl. massae] **كُتْلَة** [ج: كُتَل]

massa innominata (paradidymis) الكُتْلَةُ اللاَّمُسَمَّاة (البَرَيخ)

massa intermedia (adhesio interthalamica) الكُتْلَةُ المُتَوَسِّطَة (الالْتِصاقَةُ المِهادِيَّةُ البَيْنِيَّة)

massa lateralis atlantis TA الكُتْلَةُ الوَحْشِيَّةُ للفَهْقَة

massa lateralis ossis sacri (pars lateralis ossis sacri) الكُتْلَةُ الوَحْشِيَّةُ لعَظْمِ العَجُز (الجُزْءُ الوَحْشِيُّ لِعَظْمِ العَجُز)

massa lateralis vertebrae (pediculus arcus vertebrae) الكُتْلَةُ الوَحْشِيَّةُ للفِقْرَة (عُنَيقَةُ قَوسِ الفِقْرَة)

massa mollis (adhesio interthalamica) الكُتْلَةُ اللَّيِّنَة (الالْتِصاقَةُ المِهادِيَّةُ البَيْنِيَّة)

**massae** [sing. massa] **كُتَل** [ف: كُتْلَة]

massae laterales ossis ethmoidalis الكُتَلُ الوَحْشِيَّةُ للعَظْمِ الغِرْبالِيّ

**masseter** **الماضِغَة** (عضلة)

masseter muscle العَضَلَةُ الماضِغَة

**masseteric** **ماضِغِيّ** (مُتَعَلِّقٌ بالعَضَلَةِ الماضِغَة)

masseteric artery الشِّرْيانُ الماضِغِيّ

masseteric fascia لِفافَةُ الماضِغَة

masseteric region النَّاحِيَةُ الماضِغِيَّة

masseteric tuberosity (tuberositas masseterica) أُحْدوبَةُ الماضِغَة

**mastectomy** **استئصال الثدي**

tissue to be excised
النسيج المتوجب الاستئصال
surgical incision
الشق الجراحي

**radical mastectomy**
**استئصال الثدي الجذري**

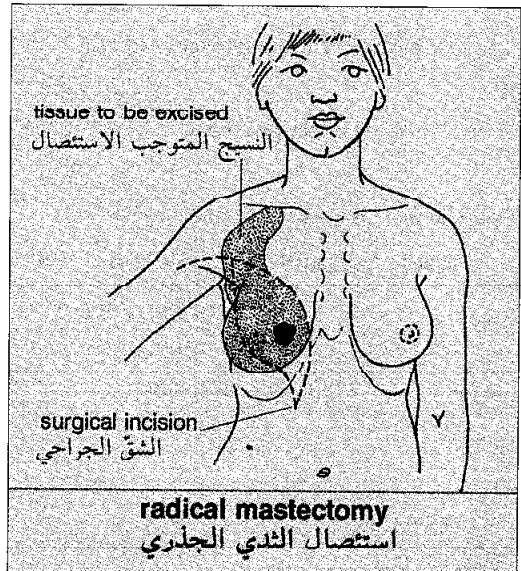

**mastication** مَضْغ
mastication center مَرْكَزُ المَضْغ
**masticatory** ماضِغِيّ
masticatory apparatus, masticatory system جِهازُ المَضْغ
masticatory surface السَّطْحُ الماضِغِيّ (للسِّنّ)
**masto-** سابقة بمعنى خُشَّائِيّ
masto-occipital خُشَّائِيٌّ قَذالِيّ
**mastoid** الخُشَّاء
mastoid angle of parietal bone الزَّاوِيَةُ الخُشَّائِيَّةُ للعَظْم الجِدارِيّ
mastoid antrum غارُ الخُشَّاء
mastoid artery الشِّرْيانُ الخُشَّائِيّ
mastoid bone العَظْمُ الخُشَّائِيّ
mastoid canaliculus النُّفَيقُ الخُشَّائِيّ
mastoid canaliculus for Arnold's nerve النُّفَيقُ الخُشَّائِيُّ لعَصَبِ أَرْنُولد
mastoid cavity (antrum mastoideum) جَوفُ الخُشَّاء (غارُ الخُشَّاء)
mastoid fontanelle اليافوخُ الخُشَّائِيّ
mastoid foramen ثُقْبَةٌ خُشَّائِيَّة
mastoid fossa of temporal bone الحُفْرَةُ الخُشَّائِيَّةُ للعَظْم الصُّدْغِيّ
mastoid incisure of temporal bone الثُّلْمَةُ الخُشَّائِيَّةُ للعَظْم الصُّدْغِيّ
mastoid margin of occipital bone الحافَةُ الخُشَّائِيَّةُ للعَظْم القَذالِيّ
mastoid margin of parietal bone (angulus mastoideus ossis parietalis) الحافَةُ الخُشَّائِيَّةُ للعَظْم الجِدارِيّ (الزَّاوِيَةُ الخُشَّائِيَّةُ لِلْعَظْم الجِدارِيّ)
mastoid notch الثُّلْمَةُ الخُشَّائِيَّة (للعَظْم الصُّدْغِيّ)
mastoid process (processus mastoideus ossis temporalis) النَّاتِئُ الخُشَّائِيّ (النَّاتِئُ الخُشَّائِيُّ للعَظْم الصُّدْغِيّ)
mastoid region النَّاحِيَةُ الخُشَّائِيَّة
mastoid ridge الحَرْفُ الخُشَّائِيّ

**mastoidal** خُشَّائِيّ
**mastoidale** الخُشَيْشى (نقطة في القياسات التشريحية)
**mastoidea, mastoideum** (pars mastoideus ossis temporalis) الجُزْءُ الخُشَّائِيُّ للعَظْم الصُّدْغِيّ
**mastoparietal** خُشَّائِيٌّ جِدارِيّ
**mastosquamous** خُشَّائِيٌّ صَدَفِيّ
**maternal** متعلق بالأُمَّهات
maternal mortality مُعَدَّلُ وَفَياتِ الأُمَّهات
**matrical** مَطْرِسِيّ
**matrices** [sing. matrix] مَطارِس [ف: مَطْرِس]
**matricial** مَطْرِسِيّ
**matrix** [pl. matrices] مَطْرِس [ج: مَطارِس]
**mattress** فِراش
**maturation index** مَنْسَبُ النُّضْج
**mature ovarian follicle** جُرَيبٌ مَبيضِيٌّ ناضِج
**Mauthner's cell** خَلِيَّةُ ماوثنر (في الدماغ الخلفي للسمك)
**Mauthner's membrane** (axolemma) غِشاءُ ماوثْنَر (غِمْدُ المِحْوار)
**maxilla** [pl. maxillae] الفَكُّ العُلْوِيّ [ج: فُكّان عُلْوِيّان]
**maxillae** [sing. maxilla] الفُكُوكُ العُلْوِيَّة
**maxillary** مُتَعَلِّقٌ بالفَكِّ العُلْوِيّ؛ فَكّ عُلْوِيّ
maxillary angle زاوِيَةُ الفَكِّ العُلْوِيّ
maxillary antrum غارُ الفَكِّ العُلْوِيّ
maxillary arch (1. palatal arch 2. arcus dentalis superior) قَوسُ الفَكِّ العُلْوِيّ (1. القَوسُ الحَنَكِيَّةُ 2. القَوسُ السِّنِّيَّة)
maxillary artery شِرْيانُ الفَكِّ العُلْوِيّ
maxillary bone (maxilla) الفَكُّ العُلْوِيّ
maxillary canal قَناةُ الفَكِّ العُلْوِيّ
maxillary canine, maxillary cuspid نَابُ الفَكِّ العُلْوِيّ
maxillary dental arch قَوسُ الفَكِّ العُلْوِيّ
maxillary fissure الشَّقُّ الفَكِّيُّ العُلْوِيّ
maxillary fossa حُفْرَةُ الفَكِّ العُلْوِيّ
maxillary gum pad وِسادَةُ لِثَةِ الفَكِّ العُلْوِيّ
maxillary hiatus فُرْجَةُ الفَكِّ العُلْوِيّ
maxillary incisors قَواطِعُ الفَكِّ العُلْوِيّ

maxillary major connectors الوَصائِلُ الرَّئيسِيَّةُ للفَكِّ العُلْوِيّ

maxillary nerve عَصَبُ الفَكِّ العُلْوِيّ

maxillary plane مُسْتَوَى الفَكِّ العُلْوِيّ

maxillary plexus ضَفيرَةُ الفَكِّ العُلْوِيّ

maxillary process نَاتِئُ الفَكِّ العُلْوِيّ

maxillary prolapse تَدَلِّي الفَكِّ العُلْوِيّ

maxillary protuberance نَاشِزَةُ الفَكِّ العُلْوِيّ

maxillary rampart مِتْرَاسُ الفَكِّ العُلْوِيّ

maxillary rubber-base impression طَبْعَةٌ مَطّاطِيَّةُ القاعِدَةِ للفَكِّ العُلْوِيّ

maxillary sinus جَيْبُ الفَكِّ العُلْوِيّ

maxillary tubercle حُدَيْبَةُ الفَكِّ العُلْوِيّ

maxillary tuberosity أُحْدوبَةُ الفَكِّ العُلْوِيّ

maxillary wisdom tooth ضِرْسُ العَقْلِ في الفَكِّ العُلْوِيّ

**maxillate** **ذُو فَكَّين**

**maxillodental** متعلق **بالفَكِّ العُلْوِيّ والأَسْنَان**

**maxillofacial** **فكّ-عُلْوِيٌّ وَجْهِيّ**

**maxillofrontal** **فكّ-عُلْوِيٌّ جَبْهِيّ**

**maxillojugal** **فكّ-عُلْوِيٌّ وَجْنِيّ**

**maxillolabial** **فكّ-عُلْوِيٌّ شَفَوِيّ**

**maxillolacrimal** **فكّ-عُلْوِيٌّ دَمْعِيّ**

**maxillomandibular** متعلق **بالفَكَّيْن**

**maxillopalatine** **فكّ-عُلْوِيٌّ حَنَكِيّ**

**maxillopharyngeal** **فكّ-عُلْوِيٌّ بُلْعومِيّ**

**maxillotomy** **قَطْعُ الفَكِّ العُلْوِيّ**

**maxilloturbinal bone** (concha nasalis inferior) **عَظْمُ المَحارَةِ الفَكِّيَّة** (المَحارَةُ الأَنفِيَّةُ السُّفْلِيَّة)

**maxima** [sing. maximum] **الأعاظِم** [ف: الأَعْظَم]

**maximal** **أَعْظَم؛ عُظْمى؛ أَقْصَى؛ قُصْوَى**

maximum [pl. maxima] الأَعْظَم [ج: الأعاظِم]

maximum occipital point النُّقْطَةُ القَذالِيَّةُ القُصْوَى

**MCL** (midclavicular line) مختصر **خَطُّ مُنْتَصَفِ التَّرْقُوَة**

**mean foundation plane** **المُسْتَوَى الوَسَطِيُّ القاعِدِيّ**

**meatal** **صِماخِيّ**

meatal cartilage غُضْروفُ الصِّماخِ السَّمْعِي

meatal spine (spina suprameatica) الشَّوكَةُ الصِّماخِيَّة (الشَّوكَةُ فَوقَ الصِّماخ)

**meatus TA** [pl. meatus] **1. صِماخ 2. أَصْمِخَة**

meatus acusticus externus cartilagineus TA الصِّماخُ السَّمْعِيُّ الغُضْروفِيُّ الظَّاهِرُ

meatus acusticus externus TA الصِّماخُ السَّمْعِيُّ الظَّاهِر

meatus acusticus externus osseus TA الصِّماخُ السَّمْعِيُّ العَظْمِيُّ الظَّاهِرُ

meatus acusticus internus TA الصِّماخُ السَّمْعِيُّ البَاطِن

meatus acusticus internus osseus TA الصِّماخُ السَّمْعِيُّ العَظْمِيُّ البَاطِن

meatus auditorius externus الصِّماخُ السَّمْعِيُّ الظَّاهِر

meatus auditorius externus cartilagineus الصِّماخُ السَّمْعِيُّ الغُضْروفِيُّ الظَّاهِرُ

meatus auditorius externus osseus الصِّماخُ السَّمْعِيُّ العَظْمِيُّ الظَّاهِرُ

meatus auditorius internus الصِّماخُ السَّمْعِيُّ البَاطِن

meatus auditorius internus osseus الصِّماخُ السَّمْعِيُّ العَظْمِيُّ البَاطِن

meatus nasi communis الصِّماخُ الأَنْفِيُّ الأَصْلِيّ

meatus nasi communis osseus الصِّماخُ الأَنْفِيُّ العَظْمِيُّ الأَصْلِيّ

meatus nasi inferior TA الصِّماخُ الأَنْفِيُّ السُّفْلِيّ

meatus nasi inferior osseus TA الصِّماخُ الأَنْفِيُّ العَظْمِيُّ السُّفْلِيّ

meatus nasi medius TA الصِّماخُ الأَنْفِيُّ المُتَوَسِّط

meatus nasi medius osseus TA الصِّماخُ الأَنْفِيُّ العَظْمِيُّ المُتَوَسِّط

meatus nasi superior TA الصِّماخُ الأَنْفِيُّ العُلْوِيّ

meatus nasi superior osseus TA الصِّماخُ الأَنْفِيُّ العَظْمِيُّ العُلْوِيّ

meatus nasopharyngeus TA الصِّماخُ البُلْعُومِيُّ الأَنْفِيّ

meatus nasopharyngeus osseus TA الصِّماخُ البُلْعُومِيُّ الأَنْفِيُّ العَظْمِيّ

**Meckel's band** **شَرِيطُ ميكل** (في الأذن الوسطى بين العظيمات)
**Meckel's cavity** (cavitas trigeminalis) **جَوف ميكل** (جَوفُ الثُّلاثيِّ التَّوائم)
**Meckel's plane** **مُسْتَوى ميكيل** (في القحف)
**Meckel's space** (cavum trigeminale) **حَيِّزُ ميكيل** (جَوفُ الثلاثيِّ التَّوائم)
**mediad** **نَحْوَ النَّاصِف**
**medial** **إِنْسِيّ**
- medial angle of eye الزَّاوِيَةُ الإِنْسِيَّةُ للعَين
- medial angle of humerus الزَّاوِيَةُ الإِنْسِيَّةُ للعَضُد
- medial angle of scapula الزَّاوِيَةُ الإِنْسِيَّةُ للكَتِف
- medial angle of tibia الزَّاوِيَةُ الإِنْسِيَّةُ للظُّنْبُوب
- medial arteriole of retina شُرَينُ الشَّبَكِيَّةِ الإِنْسِيّ
- medial bursa of gastrocnemius muscle الجِرابُ الإِنْسِيُّ لعَضَلَةِ السَّاق
- medial canthus الموق؛ الزَّاوِيَةُ الإنسيَّةُ للعَيْن
- medial commissure of eyelids صِوارُ الجَفْنَين الإِنْسِيُّ
- medial condyle of femur لُقْمَةُ الفَخِذِ الإِنْسِيَّة
- medial condyle of humerus لُقْمَةُ العَضُدِ الإِنْسِيَّة
- medial condyle of tibia لُقْمَةُ الظُّنْبوبِ الإِنْسِيَّة
- medial cord الحَبْلُ الإِنْسِيُّ (في الضفيرة العضدية)
- medial crest of fibula العُرْفُ الإِنْسِيُّ للشَّظِيَّة
- medial crus of external inguinal ring السَّاقُ الإِنْسِيَّةُ للحَلَقَةِ الأُرْبِيَّةِ الظَّاهِرَة
- medial crus of greater alar cartilage السَّاقُ الإِنْسِيَّةُ للغُضْروفِ الجَناحِيِّ الكَبير
- medial crus of superficial inguinal ring السَّاقُ الإِنْسِيَّةُ للحَلَقَةِ الأُرْبِيَّةِ السَّطْحِيَّة
- medial eminence of rhomboid fossa البارِزَةُ الإِنْسِيَّةُ للحُفْرَةِ المُعَيَّنِيَّة (في البطين الرابع للدماغ)
- medial epicondyle of femur لُقَيمَةُ الفَخِذِ الإِنْسِيَّة
- medial epicondyle of humerus لُقَيمَةُ العَضُدِ الإِنْسِيَّة
- medial forebrain bundle حُزْمَةُ الدِّماغِ المُقَدَّمِ الإِنْسِيَّة
- medial head of biceps brachii muscle (caput breve musculi bicipitis brachii) الرَّأْسُ الإِنْسِيُّ للعَضَلَةِ ذاتِ الرَّأْسَينِ العَضُدِيَّة (الرَّأْسُ القَصيرُ لِلعَضَلَةِ ذاتِ الرَّأْسَينِ العَضُدِيَّة)
- medial head of biceps flexor cubiti muscle (caput breve musculi bicipitis brachii) الرَّأْسُ الإِنْسِيُّ للعَضَلَةِ ذاتِ الرَّأْسَينِ المُثْنِيَةِ للمَرْفَق (الرَّأْسُ القَصيرُ لِلعَضَلَةِ ذاتِ الرَّأْسَينِ العَضُدِيَّة)
- medial head of gastrocnemius muscle الرَّأْسُ الإِنْسِيُّ لعَضَلَةِ السَّاق
- medial head of triceps brachii muscle, medial head of triceps extensor cubiti muscle (caput mediale musculi tricipitis brachii) الرَّأْسُ الإِنْسِيُّ للعَضَلَةِ الثُّلاثِيَّةِ الرُّؤُوسِ البَاسِطَةِ للمِرْفَق (الرَّأْسُ الإِنسِيُّ لِلعَضَلَةِ الثُّلاثِيَّةِ الرُّؤوسِ العَضُدِيَّة)
- medial incisor القاطِعَةُ الإِنْسِيَّة (الثَّنِيَّة) [ج: الثَّنايا]
- medial lamina of cartilage of auditory tube الصَّفيحَةُ الإِنْسِيَّةُ لغُضْروفِ النَّفِير
- medial lamina of pterygoid process الصَّفيحَةُ الإِنْسِيَّةُ للنَّاتِىءِ الجَناحِيّ
- medial ligament (ligamentum mediale articulationis talocruralis) الرِّباطُ الإِنْسِيّ (الرِّباطُ الإِنسِيُّ للمَفصِلِ العَقِبِيُّ السَّاقِي)
- medial ligament of elbow joint ( ligamentum collaterale ulnare) الرِّباطُ الإِنسيُّ لمَفْصِلِ المِرْفَق (الرِّباطُ الجانِبِيُّ الزَّنْدِيّ)
- medial ligament of wrist (ligamentum collaterale carpi ulnare) الرِّباطُ الإِنْسِيُّ للرُّسْغ (الرِّباطُ الجانِبِيُّ الرُّسْغِيُّ الزَّنْدِيّ)
- medial lip of linea aspera of femur الشَّفَةُ الإِنْسِيَّةُ للخَطِّ الخَشِنِ الفَخِذِيّ
- medial malleolus of tibia الكَعْبُ الظُّنْبُوبِيُّ الإِنْسِيّ
- medial margin of orbit حافَةُ الحَجاجِ الإِنْسِيَّة
- medial meniscus of knee joint الهِلالَةُ الإِنْسِيَّةُ لمَفْصِلِ الرُّكْبَة
- medial sulcus of crus cerebri التَّلَمُ الإِنْسِيُّ للسَّاقِ المُخِّيَّة
- medial surface (mesial surface) السَّطْحُ الإِنْسِيّ
- medial venule of retina الوُرَيْدُ الإِنْسِيُّ للشَّبَكِيَّة

**medialis TA** (medial) **إِنْسِيّ**

**median** ناصِف

median artery الشِّرْيانُ النَّاصِف

median bar عارِضَةٌ ناصِفَة (في البرُوسْتاتة)

median eminence (of hypothalamus) البارِزَةُ النَّاصِفَة (لِلوطاء)

median line الخَطُّ النَّاصِف

median lobe of prostate فَصُّ البرُوسْتاتَةِ النَّاصِف

median mandibular point النُّقْطَةُ الفَكّ-سُفْلِيَّةُ النَّاصِفَة

median nerve العَصَبُ المُتَوَسِّط

median of forearm الوَرِيدُ النَّاصِفُ السَّاعِدِيّ

median plane المُسْتَوَى النَّاصِف

median root zone مِنْطَقَةُ الجَذْرِ النَّاصِف

median sagittal plane المُسْتَوَى السَّهْمِيُّ النَّاصِف

median sulcus of fourth ventricle التَّلَمُ النَّاصِفُ لِلبُطَينِ الرَّابِع

median sulcus of tongue التَّلَمُ النَّاصِفُ لِلّسان

median vein of elbow الوَرِيدُ النَّاصِفُ المِرْفَقِيّ

median vein of neck الوَرِيدُ النَّاصِفُ الرَّقَبِيّ

median-raphe plane مُسْتَوَى الرِّفاءِ النَّاصِف

**medianus TA** ناصِف

**mediastina** [sing. mediastinum] مَناصِف [ف: مَنْصِف]

**mediastinal** مَنصِفِيّ

mediastinal space (mediastinum) الحَيِّزُ المَنْصِفِيّ (المَنْصِف)

**mediastinodiaphragmatic recess** الرَّدْبُ المَنْصِفِيُّ الحِجابِيّ

**mediastinum TA** [pl. mediastina] مَنْصِف [ج: مَناصِف]

mediastinum anterius TA المَنْصِفُ الأَمامِيّ

mediastinum inferius TA المَنْصِفُ السُّفْلِيّ

mediastinum posterius TA المَنْصِفُ الخَلْفِيّ

mediastinum superius TA المَنْصِفُ العُلْوِيّ

mediastinum testis TA مَنْصِفُ الخُصْيَة

**medical anatomy** التَّشْرِيحُ الطِّبِّيّ

**medicephalic** الرَّأْسِيُّ النَّاصِف (وَرِيد)

**medifrontal** جَبْهِيٌّ ناصِفِيّ

**medio-** سابقة بمعنى الوَسَط، المُنْتَصَف

**mediocarpal** (midcarpal) متعلق بمُنْتَصَفِ الرُّسْغ، رُسْغِيٌّ ناصِفِيّ

mediocarpal articulation المَفْصِلُ الرُّسْغِيُّ النَّاصِفِيّ

**medioccipital** (midoccipital) متعلق بمُنْتَصَفِ القَذال

**mediodorsal** ظَهْرانِيٌّ ناصِفِيّ

**mediolateral** جانِبِيٌّ ناصِفِيّ

**mediopalatine** متعلق بمُنْتَصَفِ الحَنَك، حَنَكِيٌّ ناصِفِيّ

**mediopeduncle** (pedunculus cerebellaris medius) السُّوَيقَةُ المُخَيخِيَّةُ المُتَوَسِّطَة

**medioplantar** متعلق بمُنْتَصَفِ الأَخْمَص

**mediopontine** متعلق بمُنْتَصَفِ الجِسْر

**mediosuperior** عُلْوِيٌّ ناصِفِي

**mediosylvian** إِنْسِيُّ شَقِّ سِلْفيُوس

**mediotarsal** (midtarsal) متعلق بمُنْتَصَفِ الكاحِل

**mediotemporal** متعلق بمُنْتَصَفِ الفَصِّ الصُّدْغِيّ

**mediscalenus** العَضَلَةُ الأَخْمَعِيَّةُ الوُسْطَى

**medisect** يَقْطَعُ إِنْسِيًّا

**medius TA** أَوْسَط (بين الأماميّ والخَلْفِيّ أو بَينَ الظَّاهِرِ والغائِر)

**medulla** [pl. medullae] 1. نُخاع 2. لُبّ [ج: أَلْباب]

medulla oblongata (bulbus TA) البَصَلَة

**medullary** 1. لُبِّيّ 2. نُخاعِيّ




mediastinum المَنْصِف

(الأنبوبُ العَصَبيّ) [جنين]
medullary velum الشِّراعُ البَصَلِيّ
**medulloencephalic** **نُخاعِيٌّ دِماغِيّ**
**mega** **ضَخْم**
**Méglin's point** **نُقْطَةُ ميغلان** (نقطة خروج العصب الحنكي الكبير من الثقبة الحنكية)
**meibomian gland** **غُدَّةُ مَيبُومْيوس**
**memberment** **انْتِظامُ الأَعْضاء**
**membra TA** [sing. membrum] **أَطْراف** [ف: طَرَف]
**membrana** [pl. membranae] **غِشاء** [ج: أَغْشِيَة]
membrana abdominis (peritoneum) الغِشاءُ البَطْنِيّ (الصِّفاق)
membrana adamantina (cuticula dentis) الغِشاءُ المينائِيّ (جُلَيدَةُ السِّنّ)
membrana adventitia (1. tunica adventitia 2. decidua capsularis) الغِشاء البَرَّانِي (1. الغِلالَةُ البَرَّانِيَّةُ 2. السَّاقِطُ المِحْفَظِيّ)
membrana atlanto-occipitalis anterior TA الغِشاءُ الفَهْقِيُّ القَذالِيُّ الأَمامِيّ
membrana atlanto-occipitalis posterior TA الغِشاءُ الفَهْقِيُّ القَذالِيُّ الخَلْفِيّ
membrana basalis ductus semicircularis TA الغِشاءُ القاعِدِيُّ للقناةِ الهِلالِيَّة
membrana hyothyreoidea الغِشاءُ الدَّرَقِيُّ اللَّامِيّ
membrana intercostalis externa TA الغِشاءُ الوَرْبِيُّ الظَّاهِر
membrana intercostalis interna TA الغِشاءُ الوَرْبِيُّ الغائِر
membrana interossea antebrachii الغِشاءُ بَينَ عَظْمَي السَّاعِد
membrana interossea antebrachii TA الغِشاءُ بَينَ عَظْمَي السَّاعِد
membrana interossea cruris TA الغِشاءُ بَينَ عَظْمَي السَّاق
membrana limitans الغِشاءُ المُحَدِّد (في الشَّبَكِيَّة)
membrana mucosa nasi (tunica mucosa nasi)

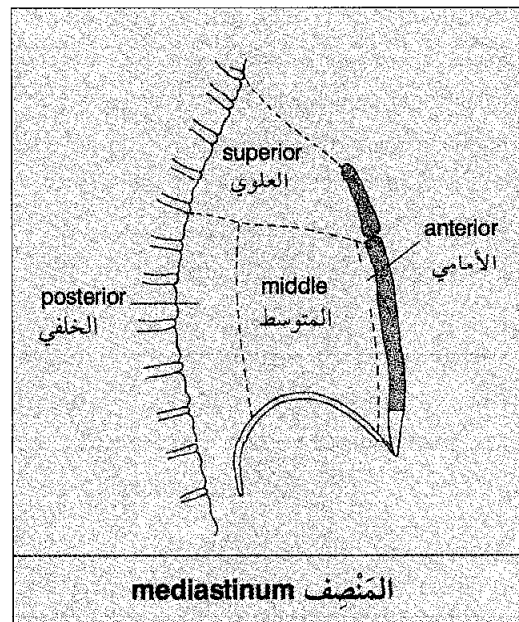

medullary body of cerebellum (corpus medullare cerebelli) الجِسْمُ اللُّبِّيُّ في المُخَيخ (لُبُّ المُخَيخ)
medullary body of vermis (arbor vitae cerebelli) الجِسْمُ اللُّبِّيُّ فِي الدُّودَة (شَجَرَةُ الحَياةِ المُخَيخِيَّة)
medullary bulb بَصَلَةُ النُّخاع؛ البَصَلَةُ السِّيْسائيَّة
medullary cavity جَوفُ النِّقْي
medullary center of cerebellum (corpus medullare cerebelli) المَرْكَزُ النُّخاعِيّ للمُخَيخ (الجِسْمُ النُّخاعِيُّ للمُخَيْخ)
medullary cone المَخْروطُ النُّخاعِيّ
medullary groove (neural groove) التَّلَمُ النُّخاعِيّ (التَّلَمُ العَصَبِيّ)
medullary laminae of thalamus الصَّفائِحُ النُّخاعِيَّةُ المِهادِيَّة
medullary membrane (endosteum) غِشاءُ النِّقْي (السِّمْحاقُ الباطِن)
medullary olive الزَّيتونَةُ النُّخاعية
medullary plate (neural plate) الصَّفيحَةُ النُّخاعِيَّة (الصَّفيحَةُ العَصَبِيَّة)
medullary respiratory center المَرْكَزُ النُّخاعِيُّ للتَّنَفُّس
medullary ridge (neural fold) حَرْفُ النُّخاع (الثَّنِيَّةُ العَصَبِيَّة)
medullary segment (myelin segment) قِطْعَةٌ مَيالِينِيَّة
medullary sheath (myelin sheath) الغِمْدُ المَيالينِيّ
medullary space (cavitas medullaris) الحَيِّزُ النِّقْيِيّ (جَوفُ النِّقْي)
medullary stria of thalamus السُّطورُ النُّخاعِيَّةُ للمِهاد
medullary striae of fourth ventricle السُّطورُ النُّخاعِيَّةُ للبُطَينِ الرَّابع
medullary striae of rhomboid fossa السُّطورُ النُّخاعِيَّةُ للحُفْرَةِ المُعَيَّنِيَّة
medullary substance 1. مادَّةٌ نِقْوِيَّة (العظم والدم) 2. المادَّةُ اللُّبِّيَّة 3. المادَّةُ النُّخاعِيَّة
medullary taenia of thalamus الشَّرِيطَةُ النُّخاعِيَّةُ للمِهاد
medullary tube (neural tube) الأُنْبوبُ النُّخاعِيّ

الغِشاءُ المُخاطِيُّ الأَنْفِيُّ (الغِلالَةُ المُخاطِيَّةُ لِلأَنف)
membrana mucosa vesicae felleae (tunica mucosa vesicae biliaris) الغِشَاءُ المُخَاطِيُّ للمَرَارَة (الغِلالَةُ المُخاطِيَّةُ للمَرارَة)
membrana nictitans (1. plica semilunaris conjunctivae 2. nictating membrane) غِشَاءٌ رَافٌّ (1. الثَّنِيَاتُ الهلالِيَّةُ لِلمُلْتَحِمَة 2. الغِشاءُ الرَّافّ)
membrana obturatoria (stapedis) الغِشاء الرِّكابِيُّ السِّدادِيّ (الغِشاءُ الرِّكابِيّ)
membrana obturatoria TA, membrana obturatrix الغِشاءُ السِّدادِيّ
membrana orbitalis musculosa الغِشاءُ الحَجاجِيُّ العَضَلِيّ
membrana oronasalis الغِشاءُ الفَمَوِيُّ الأَنْفِيّ
*membrana perforata* الغِشاءُ المُثَقَّب
membrana pituitosa (tunica mucosa nasi) الغِشاءُ النُّخامِيّ (الغِلالَةُ المُخاطِيَّةُ لِلأَنف)
membrana propria (lamina propria mucosae) الغِشاءُ المَخْصوص (الصَّفيحَةُ المُخاطِيَّةُ المَخْصوصَة)
membrana propria ductus semicircularis TA الغِشاءُ المَخْصوصُ للقَناةِ الهِلالِيَّة
membrana pupillaris TA الغِشاءُ الحَدَقِيّ
membrana quadrangularis TA الغِشاءُ المُرَبَّع
membrana reticularis ductus cochlearis TA الغِشاءُ الشَّبَكِيُّ للقناةِ القَوْقَعِيَّة
membrana reticulata الغِشاءُ الشَّبَكِيّ
membrana ruyschian (lamina choroidocapillaris) غِشاءُ رويْش (الصَّفيحَةُ الشُّعَيرِيَّةُ المَشِيْمَوِيَّة)
membrana spiralis ductus cochlearis TA (paries tympanicus ductus cochlearis) الغِشاءُ الحَلَزونِيُّ للقَناةِ القَوقَعِيَّة (الجِدارُ الطَّبْلِيُّ لِلقَناةِ القَوقَعِيَّة)
membrana stapedis الغِشاءُ الرِّكابِيّ
membrana statoconiorum macularum TA الغِشاءُ الغُبارِيُّ التَّوازُنِيُّ للبُقَعِ السَّمْعِيَّة
membrana sterni TA غِشاءُ القَصّ
membrana succingens (pleura) الغِشاءُ المُحْكَم (الجَنْبَة)
membrana suprapleuralis TA الغِشاءُ فَوقَ الجَنْبَة
membrana synovialis capsulae articularis TA الغِشاءُ الزَّليلِيُّ لِمِحْفَظَةِ المَفْصِل
membrana synovialis inferior TA الغِشاءُ الزَّليلِيُّ السُّفْلِيّ
membrana synovialis superior TA الغِشاءُ الزَّليلِيُّ العُلْوِيّ
membrana *tectoria ductus cochlearis TA* الغِشاءُ السَّقْفِيُّ للقَناةِ القَوقَعِيَّة
membrana tectoria TA الغِشاءُ السَّقْفِيّ
membrana tensa (pars tensa membranae tympani) الغِشاءُ المُتَوَتِّر (الجُزْءُ المَتَوَتِّرُ مِنَ الغِشاءِ الطَّبْلِيّ)
membrana thyrohyoidea TA الغِشاءُ الدَّرَقِيُّ اللَّامِيّ
membrana tympani الغِشاءُ الطَّبْلِيّ
*membrana tympani secundaria TA (Scarpa's* membrane) الغِشاءُ الطَّبْلِيُّ الثَّانَوِيّ (غشاء سكاربا)
membrana versicolor of Fielding (tapetum) الغِشاءُ المُبَرْقَشُ لِفيلدينغ (البِساط)
membrana vitrea TA غِشاءُ الجِسْمِ الزُّجاجِيّ

**membranaceous** **غِشائِيّ**
membranaceous tendon (aponeurosis) وَتَرٌ غِشائِيّ (سِفاق)

**membranae** [sing. membrana] **أَغْشِيَة** [ف: غِشاء]

**membrane** **غِشاء**
membrane bone عَظْمٌ غِشائِيّ
membrane of sternum غِشاءُ القَصّ

**membraniform** **غِشائِيُّ الشَّكْل**

**membranocartilaginous** **غِشائِيٌّ غُضْروفِيّ**

**membranoid** **غِشائِيُّ الشَّكْل**

**membranous** **غِشائِيّ**
membranous crura السِّيقانُ الغِشائِيَّة
membranous labyrinth التِّيهُ الغِشائِيّ
membranous lamina of auditory tube الصَّفيحَةُ الغِشائِيَّةُ للنَّفير
membranous layer of perineum الطَّبَقَةُ الغِشائِيَّةُ للعِجان




**fetal membranes أغشية الجنين**

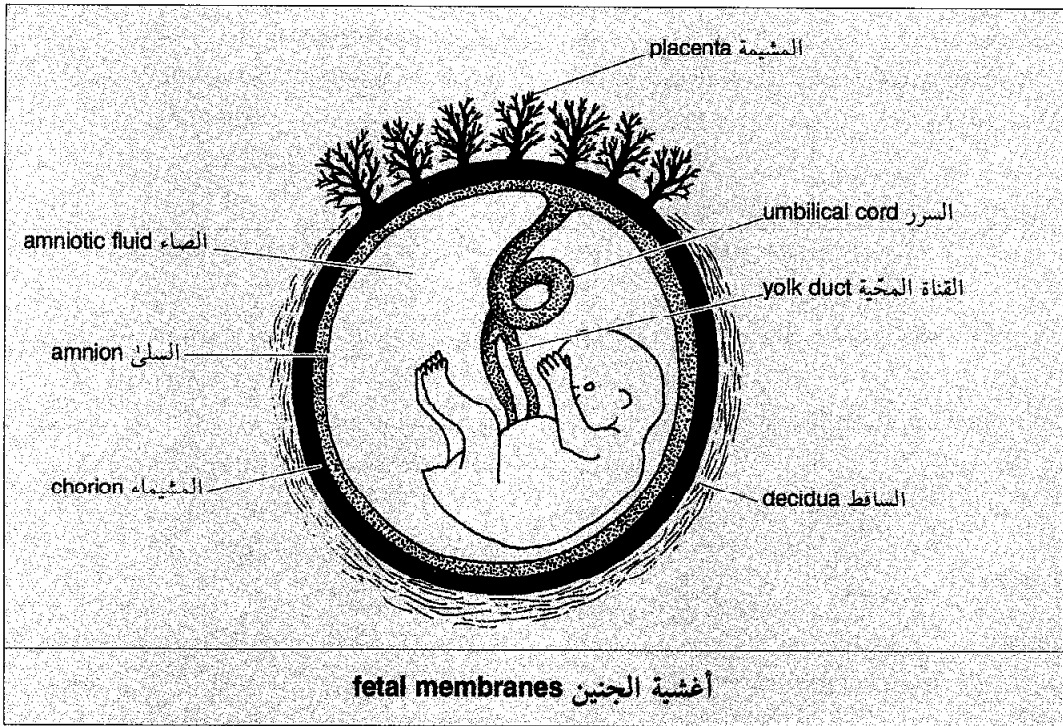

membranous septum of nose الحَاجِزُ الغِشائِيُّ الأَنْفِيّ

**membrum TA** [pl. membra] **طَرَف** [ج: أطْراف]

membrum inferius TA الطَّرَفُ السُّفْلِيّ

membrum superius TA الطَّرَفُ العُلْوِيّ

**meningeal** **سِحائِيّ**

meningeal artery الشِّرْيانُ السَّحائِيّ

meningeal impression (foveolae granulares) الانْطِباعُ السِّحائِيّ (النُّقَيراتُ الحُبَيبيَّة)

meningeal nerve عَصَبٌ سِحائِيّ

**meningeocortical** **سِحائِيٌّ قِشْرِيّ**

**meninges TA** [sing. meninx] **سَحايا** [ف: سِحاءَة]

**meningina** (pia-arachnoid) **الحَنُونُ - العَنْكَبُوتِيَّة**

**meningo-** سابقة بمعنى السَّحايا

**meningocerebral** **سِحائِيٌّ دِماغِيّ**

**meningocortical** سِحائِيٌّ قِشْرِيّ

**meningorachidian** **نُخاعِيٌّ سِحائِيّ**

**meningoradicular** سِحائِيٌّ جَذْرِيّ

**meningovascular** **سِحائِيٌّ وِعائِيّ**

**meninx** [pl. meninges] **سِحاءَة** [ج: سَحايا]

meninx fibrosa (the dura mater) السِّحاءَة اللِّيفِيَّة (الأُمُّ الجافِيَة)

meninx serosa (the arachnoidea) السِّحاءَة المَصْلِيَّة (العَنْكَبُوتِيَّة)

meninx tenuis (the pia-arachnoid) السِّحاءَة الرَّقيقة (الحَنُونُ العَنْكَبُوتِيَّة)

meninx vasculosa (the pia mater) السِّحاءَة الوِعائِيَّة (الأُمُّ الحَنُونُ)

**meniscal** **هِلالَوِيّ**

**menisci** [sing. meniscus] **هِلالات** [ف: هِلالَة]

**meniscosynovial** **هِلالَوِيٌّ زَليلِيّ**

**meniscus** [pl. menisci] **هِلالَة** [ج: هِلالات]

meniscus articularis TA هِلالَةٌ مَفْصِلِيَّة

meniscus lateralis articulationis genus TA الهِلالَةُ الوَحْشِيَّةُ لِمَفْصِلِ الرُّكْبَة

meniscus medialis articulationis genus TA الهِلالَةُ الإنْسِيَّةُ لِمَفْصِلِ الرُّكْبَة

meniscus of acromioclavicular joint هِلالَةُ المَفْصِلِ الأَخْرَمِيِّ التَّرْقُوِيّ

meniscus of inferior radioulnar joint هِلالَةُ المَفْصِلِ الكُعْبُرِيِّ الزَّنْدِيِّ السُّفْلِيّ

meniscus of sternoclavicular joint هِلالَةُ المَفْصِلِ القَصِّيِّ التَّرْقُوِيّ

meniscus of temporomaxillary joint هِلالَةُ المَفْصِلِ الصُّدْغِيِّ الفَكِّ-عُلْوِيّ

**mental** 1. ذَقْنِيّ؛ ذَقَنِيّ 2. نَفْسِيّ

mental artery الشِّرْيانُ الذَّقْنِيّ

mental foramen ثُقْبَةٌ ذَقْنِيَّة

mental fossa حُفْرَةٌ ذَقْنِيَّة

mental nerve العَصَبُ الذَّقْنِيّ

mental point (pogonion) نُقْطَةُ الذَّقْن (الذُّقَيْنَى)

mental point نُقْطَةٌ ذَقْنِيَّة

mental process (protuberantia mentalis) النَّاتِئُ الذَّقْنِيّ (النَّاشِزَةُ الذَّقْنِيَّة)

mental protuberance (protuberance of chin) النَّاشِزَةُ الذَّقْنِيَّة

mental region النَّاحِيَةُ الذَّقْنِيَّة

mental ridge حَرْفٌ ذَقْنِيّ

mental spine الشَّوكَةُ الذَّقْنِيَّة

mental tubercle الحُدَيبَةُ الذَّقْنِيَّة (للفَكِّ السُّفْلِيّ)

mental tubercle external (protuberantia mentalis) الحُدَيبَةُ الذَّقْنِيَّةُ الظَّاهِرَة (النَّاشِزَةُ الذَّقْنِيَّة)

mental tubercle of mandible الحُدَيبَةُ الذَّقْنِيَّةُ للفَكّ

**mentalis** ذَقْنِيّ

mentalis muscle العَضَلَةُ الذَّقْنِيَّة

**mento-** سابقة بمعنى ذَقْنِيّ

**mento-occipital diameter** القُطْرُ الذَّقْنِيُّ القَذالِيّ

**mentoanterior** ذَقْنِيٌّ أَمامِيّ

**mentobregmatic** ذَقْنِيٌّ هامِيّ

**mentolabial furrow** التَّلَمُ الذَّقْنِيُّ الشَّفَوِيّ

**mentolabial furrow** (sulcus mentolabialis) التَّلَمُ الذَّقْنِيُّ الشَّفَوِيّ

**mentolabialis** العَضَلَةُ الشَّفَوِيَّةُ الذَّقْنِيَّة

**menton** ذِرْوَةُ الذَّقْن




**menisci** هلالتي الركبة

**mentoparietal** ذَقْنِيٌّ جِدارِيّ
**mentoparietal diameter** القُطْرُ الذَّقْنِيُّ الجِدارِيّ
**mentoposterior** ذَقْنِيٌّ خَلْفِيّ
**mentotransverse** ذَقْنِيٌّ مُسْتَعْرِض
**mentula** (penis) القَضيب
**mentum TA** (the chin) الذَّقْن
**Mercier's bar** (plica interureterica TA) عارِضَةُ مرسييه (الثَّنِيَّةُ بَينَ الحالِبَين)
**Mercier's valve** (plica interureterica TA) صِمَامُ ميرسييه (الثَّنِيَّةُ بَينَ الحالِبَين)
**meridiani** [sing. meridianus] خُطُولات؛ خُطُوطُ الطُّول؛ خَط طُولات [ف: خَط-طول]
**meridianus** [pl. meridiani] خَط – طول [ج: خَط – طولات]
**Merkel tactile cell** (meniscus tactus) خَلِيَّةُ مِرْكِل اللَّمْسِيَّة (هِلالَةٌ لَمْسِيَّة)
**Merkel's cell** (meniscus tactus) خَلِيَّةُ مِرْكِل (1. هِلالَةٌ لَمْسِيَّةٌ 2. خلايا في بشرة الجلد تحوي الكاتيكولامين)
**Merkel's muscle** (musculus ceratocricoideus) عَضَلَةُ مركل (العَضَلَةُ القَرْنِيَّةُ الدَّرَقِيَّةُ الحِلْقِيَّة)
**meros** (1. the thigh 2. the femur) 1. الفَخِذ (ناحية تشريحية) 2. عَظْمُ الفَخِذ؛ الفَخِذِيُّ
**merotomy** تَشْرِيحٌ تَقْسِيمِيّ
**mes-** سابقة بمعنى مُتَوَسِّط؛ مُعْتَدِل؛ ناصِف؛ إِنْسِيّ
**mesad** (mesiad) نَحْوَ النَّاصِف
**mesal** (mesial) إِنْسِيّ [أسنان]
**mesangial cell** خَلِيَّةُ مِسْراقِ الكُبَيبَة
**mesencephal** الدِّماغُ المُتَوَسِّط
**mesencephalic** متعلق بالدِّماغ المُتَوَسِّط
  mesencephalic tract of trigeminal nerve السَّبِيلُ الدِّماغِيُّ المُتَوَسِّطِيُّ للعَصَبِ الثُّلاثِيِّ التَّوائِم
**mesenterial** مَسارِيقِيّ
  mesenterial intestine الأَمْعاءُ المَسارِيقِيَّة
**mesenteric** مَسارِيقِيّ
  mesenteric line الخَطُّ المَسارِيقِيّ
  mesenteric recess الرَّدْبُ المَسارِيقِيّ
  mesenteric triangle المُثَلَّثُ المسارِيقِيّ

**mesentericomesocolic** متعلق بالمَسارِيقِ ومِسْراقِ القَوْلُون
**mesentericoparietal fossa** الحُفْرَةُ المَسارِيقِيَّةُ الجِدارِيَّة
**mesenteriolum** مُسَيْرِيق
  mesenteriolum appendicis vermiformis, mesenteriolum processus vermiformis (mesoappendix) مُسَيْرِيقُ الزَّائِدَة (مِسْرَاقُ الزَّائِدَة)
**mesenterium TA** المَسارِيق
  mesenterium commune المَسارِيقُ الأَصْلِيَّة
  mesenterium dorsale commune TA المَسارِيقُ الظَّهْرانِيَّةُ الأَصْلِيَّة
**mesentery** مَسارِيق؛ مِسْراق
  mesentery of ascending part of colon مَسارِيقُ القَوْلُونِ الصَّاعِد
  mesentery of descending part of colon مَسارِيقُ القَوْلُونِ النَّازِل
  mesentery of rectum (mesorectum) مِسْراقُ المُسْتَقِيم
  mesentery of sigmoid colon مِسْراقُ القَوْلُونِ السِّينِيّ
  mesentery of transverse part of colon مِسْراقُ الجُزْءِ المُسْتَعْرِضِ للقَوْلُون
  mesentery of vermiform appendix (mesoappendix) مِسْراقُ الزَّائِدَة
**mesethmoid** بَاطِنَ الغِرْبالِي
**mesi-** سابقة بمعنى ناصِف؛ إنسي [أسنان]
**mesiad** نَحْوَ النَّاصِف
**mesial** إِنْسِيّ
  mesial angle زاوِيَةٌ إِنْسِيَّة
  mesial cavity حُفْرَةٌ سِنِّيَّةٌ إِنْسِيَّة
  mesial drift انْسِياقٌ إِنْسِيّ
  mesial fossa حُفْرَةٌ سِنِّيَّةٌ إِنْسِيَّة
  mesial line خَطٌّ إِنْسِيّ
  mesial movements حَرَكاتٌ إِنْسِيَّة
  mesial plate (nephrotome) الصفيحة الإنسيَّة (قَطَّاعٌ كُلْوِيّ)
  mesial root جَذْرٌ إِنْسِيّ
  mesial surface سَطْحٌ إِنْسِيّ

mesial surface (facies medialis TA) السَّطْحُ الإِنْسِيّ (للسن)

mesial triangular fossa حُفْرَةٌ سِنِّيَّةٌ مُثَلَّثَةٌ إِنْسِيَّة

mesial wall جِدارٌ إِنْسِيّ

**mesially** نَحْوَ الخَطِّ النَّاصِف

**mesien** نَحْوَ ناصِفِ الجِسْم

**mesio-** سابقة بمعنى **الإِنْسِي** [أسنان]

**mesio-angular** متعلق **بالزَّاوِيَةِ الإِنْسِيَّة**

**mesio-incisal** إِنْسِيٌّ قاطِعِيّ

**mesio-occlusal** إِنْسِيٌّ إِطْبَاقِيّ

mesio-occlusal cavity حُفْرَةٌ سِنِّيَّةٌ إِنْسِيَّةٌ إِطْبَاقِيَّة

mesio-occlusal line angle زَاوِيَةٌ خَطِّيَّةٌ إِنْسِيَّةٌ إِطْبَاقِيَّة

**mesio-occlusion** إِطْباقٌ إِنْسِيّ

**mesio-occlusodistal** إِنْسِيٌّ إِطْباقِيٌّ وَحْشِيّ [أسنان]

**mesioaxial** إِنْسِيٌّ مِحْوَرِيّ

**mesioaxiocclusal** إِنْسِيٌّ مِحْوَرِيٌّ إِطْباقِيّ

**mesioaxiogingival** إِنْسِيٌّ مِحْوَرِيٌّ لِثَوِيّ

**mesiobuccal** إِنْسِيٌّ شِدْقِيّ

mesiobuccal groove التَّلَمُ الشِّدْقِيُّ الإِنْسِيّ

**mesiobucco-occlusal** إِنْسِيٌّ شِدْقِيٌّ إِطْباقِيّ

**mesiobuccopulpal** إِنْسِيٌّ شِدْقِيٌّ لُبِّيّ

**mesiocclusodistal cavity** حُفْرَةٌ إِنْسِيَّةٌ إِطْبَاقِيَّةٌ وَحْشِيَّة [أسنان]

**mesiocervical** إِنْسِيٌّ عُنُقِيّ

**mesiodistal** إِنْسِيٌّ وَحْشِيّ [أسنان]؛ إِنْسِيٌّ قاصٍ

mesiodistal plane المُسْتَوَى الإِنْسِيُّ القاصِي

**mesiogingival** إِنْسِيٌّ لِثَوِيّ

**mesiogression** تَجاوُزٌ إِنْسِيّ

**mesioincisodistal** إِنْسِيٌّ قاطِعِيٌّ وَحْشِيّ [أسنان]

**mesiolabial** إِنْسِيٌّ شَفَوِيّ

**mesiolabioincisal** إِنْسِيٌّ شَفَوِيٌّ قاطِعِيّ

**mesiolabiopulpal** إِنْسِيٌّ شَفَوِيٌّ لُبِّيّ

mesiolingual إِنْسِيٌّ لِسانِيّ

**mesiolingual groove** التَّلَمُ اللِّسانِيُّ الإِنْسِيّ




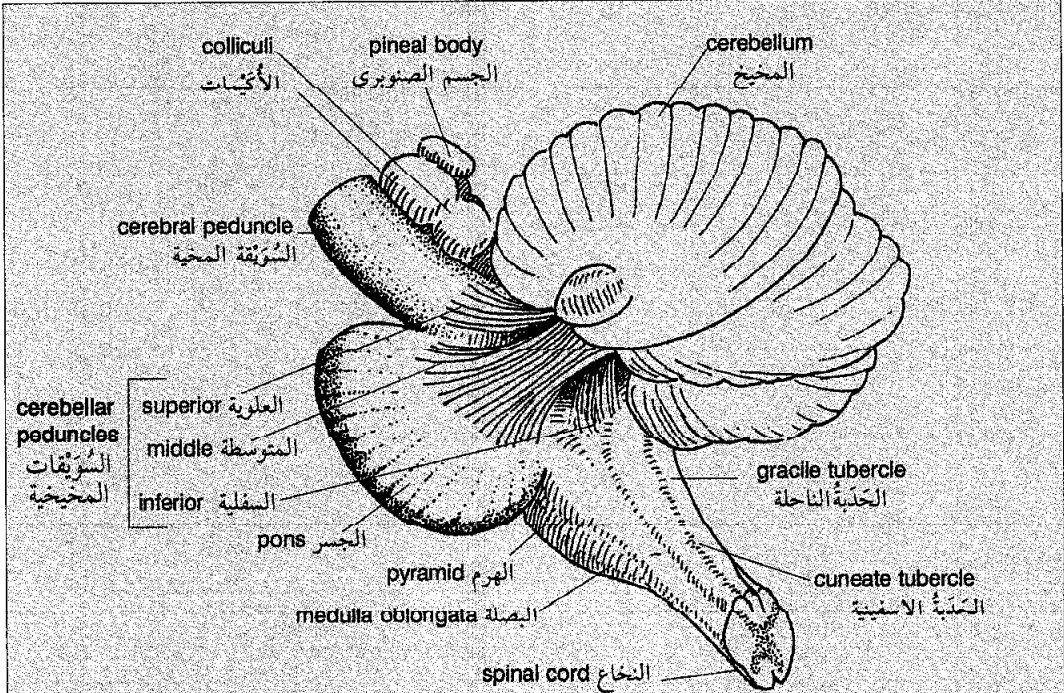

**mesencephalon (midbrain) and rhombencephalon (hindbrain or afterbrain)**
**الدماغ المتوسط والدماغ المؤخر**

**mesiolinguo-occlusal** إنْسِيٌّ لِسانِيٌّ إطْباقِيّ
**mesiolinguoincisal** إنْسِيٌّ لِسانِيٌّ قاطِعِيّ
**mesiolinguopulpal** إنْسِيٌّ لِسانِيٌّ لُبِّيّ
**mesion** (median plane) ناصِفُ الجِسْم
**mesioplacement** (mesioversion) انْحِرافٌ إنْسِيّ
**mesiopulpal** إنْسِيٌّ لُبِّيّ
**mesiopulpolabial** إنْسِيٌّ لُبِّيٌّ شَفَوِيّ
**mesiopulpolingual** إنْسِيٌّ لُبِّيٌّ لِسانِيّ
**mesiris** (stroma iridis) سَدَى القُزَحِيَّة
**meso-** سابقة بمعنى مُتَوَسِّط؛ مُعْتَدِل؛ ناصِفٌ؛ إنْسِيّ
**meso-omentum** مِسْراقُ الثَّرْب
**mesoappendix TA** مِسْراقُ الزَّائِدَة
**mesoarial** متعلق بمِسْراقِ المَبيض
**mesoarium** (mesovarium) مِسْراقُ المَبيض
**mesobranchial** خَيْشُومِيّ إنْسِيّ
**mesocarpal** (midcarpal) متعلق بمُنْتَصَفِ الرُّسْغ
**mesocecal** متعلق بمِسْراقِ الأَعْوَر
**mesocephalic head** رَأْسٌ مُتَوَسِّط (ذو منسب طولي-عرضي يتراوح بين 75-79,9)
**mesocolic** متعلق بمَساريقِ القَوْلُون
mesocolic band (tenia mesocolica TA) شَريطُ مِسْراقِ القولون (شَرِيْطَةُ مِسْرَاقِ القولون)
mesocolic ligament of colon (taenia mesocolica) رِباطُ مِسْراقِ القَوْلُون (شَرِيطَةُ مِسْراقِ القَوْلُون)
mesocolic recess الرَّدْبُ المَساريقِيُّ القولُونِيّ
mesocolic shelf الرَّفُّ المَساريقِيُّ القولونِيّ
**mesocolon TA** مِسْراقُ القَوْلُون
mesocolon ascendens TA مِسْراقُ القَوْلُونِ الصَّاعِد
mesocolon descendens TA مِسْراقُ القَوْلُونِ النَّازِل
mesocolon sigmoideum TA مِسْراقُ القَوْلُونِ السِّينِيّ
**mesocortex** القِشْرَةُ المُتَوَسِّطَة
**mesocuneiform bone** (os cuneiform intermedium) العَظْمُ الإسْفينِيُّ المُتَوَسِّط
**mesocyst** مِسْراقُ المَرارَة
**mesodermal segment** (somite) قِطْعَةٌ أَرُومِيَّةٌ مُتَوَسِّطَة (جُسَيدَة)
**mesoduodenal** متعلق بمِسْراقِ الاثْناعَشَرِيّ
**mesoduodenum TA** مِسْراقُ الاثْناعَشَرِيّ
**mesoepididymis** مِسْرَاقُ البَرْبَخ
**mesoesophagus** مِسْراقُ المَريء
**mesogaster** مِسْراقُ المَعِدَة
**mesogastric** متعلق بمِسْراقِ المَعِدَة
mesogastric fossa (recessus duodenalis superior) حُفْرَةُ مِسْراقِ المَعِدَة (الرَّدْبُ الاثْناعَشَرِيُّ العُلْوِيّ)
mesogastric zone مِنْطَقَةُ مِسْراقِ المَعِدَة
**mesogluteal** متعلق بالألَوِيَّةِ الوُسْطَى
**mesogluteus** العَضَلَةُ الأَلَوِيَّةُ الوُسْطَى
**mesoileum** مِسْراقُ اللَّفائِفِيّ
**mesojejunum** مِسْراقُ الصَّائِم
**mesolobus** (corpus callosum) الفَصُّ المُتَوَسِّط (الجِسْمُ الثَّفَنِيّ)
**mesomelic** متعلق بأوسَطِ الطَّرَف
**mesometrium** (NA) مِسْراقُ الرَّحِم
**meson** ناصِفُ الجِسْم
**mesonasal** متعلق بمُنْتَصَفِ الأَنْف
**mesonephric ridge** حَرْفُ الكُلْوَةِ الجَنينِيَّةِ المُوَسَّطَة
**mesophryon** (glabella) المَقْطَب
**mesopneumon, mesopneumonium** مَوْسَطُ الجَنْبَة (في الجنين)
**mesorchial** متعلق بمِسْراقِ الخُصْيَة
**mesorchium TA** مِسْراقُ الخُصْيَة
**mesorectum** مِسْراقُ المُسْتَقيم
**mesorrhine** مُعْتَدِلُ الأَنْف (المَنْسَبُ الأَنْفِيُّ 48-53)
**mesosalpinx TA** مِسْراقُ البوق
**mesoscapula** (spina scapulae) شَوكَةُ عَظْمِ الكَتِف
**mesoseme** مُعْتَدِلُ الحَجاج (المَنْسَبُ الحَجاجِيُّ 83-90)
**mesosigmoid** مِسْراقُ السِّينِيّ
**mesostenium** (mesenterium) المَساريق
**mesotarsal** (midtarsal) متعلق بمُنْتَصَفِ الرُّصْغ
**mesotendineum TA, mesotendon, mesotenon** قَيْدُ الوَتَر
**mesotestis** (mesorchium) مِسْراقُ الخُصْيَة

**mesothenar muscle** (musculus adductor pollicis) **العَضَلَةُ الرَّانِفِيَّةُ المُتَوَسِّطَة** (العَضَلَةُ المُقَرِّبَةُ لإِبْهامِ اليَد)
**mesotropic** **مُوَسَّط** (يقع في المتصف)
**mesoturbinal** (concha nasalis media) **المَحارَةُ الأَنفِيَّةُ المُتَوَسِّطَة**
**mesoturbinate** **المَحارَةُ المُتَوَسِّطَة**
**mesotympanum** **أَوسَطُ الطَّبْل**
**mesouterine fold** **الطَّيَّةُ المَساريقِيَّةُ الرَّحْمِيَّة**
**mesovarial margin of ovary** **الحافَةُ المِسْراقِيَّةُ للمَبيض**
**mesovarium TA** **مِسْراقُ المَبيض**
**mesuranic** **مُعْتَدِلُ الحَنَك** (المَنْسَبُ الفَكِّيُّ 0–4,9)
**meta-** سابقة بمعنى **تالي**
**metacarpal** **سِنْعِيّ**
metacarpal index المَنْسَبُ السِّنْعِيّ
***metacarpale ulnare*** **النُّقْطَةُ السِّنْعِيَّةُ الزَّنْدِيَّة**
**metacarpocarpal articulation** **المَفْصِلُ السِّنْعِيُّ الرُّسْغِيّ**
**metacarpophalangeal** **سِنْعِيٌّ سُلامِيّ**
**metacarpus TA** **السِّنْع**
**metacone** **الشُّرْفَةُ الوَحْشِيَّةُ للرَّحَى العُلْوِيَّة**
**metaconid** **الشُّرْفَةُ الإِنْسِيَّةُ للرَّحَى السُّفْلِيَّة**
**metaconule** **الشُّرْفَةُ المُتَوَسِّطَةُ للرَّحَى العُلْوِيَّة**
**metafacial angle** **زاوِيَةٌ وَجْهِيَّةٌ جانِبِيَّة** (بَينَ قاعِدَةِ الجُمْجُمَةِ وَناتِئِ الجَناحِيّ)
**metamere** **قُسامَة** [ج: قَسائِم]
**metaphase** 1. **الطَّوْرُ التَّالي** 2. **كُرْدُوسِيّ**
metaphase plate (equatorial plate) الصُّفَيحَةُ الكُرْدُوسِيَّة (الصَّفيحَةُ الاسْتِوائِيَّة)
**metaphyseal** **كُرْدوسِيّ**
**metaphyses** [sing. metaphysis] **كَراديس** [ف: كُرْدُوس]
**metaphysial** **كُرْدوسِيّ**
**metaphysis** [pl. metaphyses TA] **كُرْدوس** [ج: كَراديس]
**metaplexus** **ضَفيرَةٌ تالِيَة**
**metapodialia** **الأَمْشاطُ والأَسْناعُ**
**metapophysis** (processus mammillaris vertebrarum lumbalium) **النُّتوءُ التَّالي** (النُّتوءُ الحَلَمِيُّ لِلفِقْرَةِ القَطَنِيَّة)
**metasternum** (processus xiphoideus) **الرَّهابَة**

**metatarsal** **مِشْطِيّ**
**metatarsometatarsal** **مِشْطِيٌّ مِشْطِيّ**
**metatarsophalangeal** **مِشْطِيٌّ سُلامِيّ**
**metatarsophalangeal articulation** **المَفْصِلُ المِشْطِيُّ السُّلامِيّ**
**metatarsus** **مِشْط**
**metatela** (metaplexus) **النُّسَيْجَةُ التَّالِيَة** (الضَفيرَةُ التَّالِيَة)
***metathalamus* TA** **المِهادُ التَّالي**
**metazonal** **تَحْتَ مِنْطَقَةِ مُرْتَكَزِ العَضَلَة**
**metencephalospinal** متعلق **بالنُّخاعِ والدِّماغِ التَّالي** (مُخَيخِيٌّ نُخاعِيّ)
**metepencephalon** (myelencephalon) **الدِّماغُ البَصَلِيّ**
**metop-** سابقة بمعنى **الجَبْهَة**
**metopic** **جَبْهِيّ**
metopic point (glabella) المَقْطَب
metopic suture (sutura frontalis) الدَّرْزُ بَيْنَ العَيْنَيْن
**metopion** (glabella) **المَقْطَب**
**metopo-** سابقة بمعنى **الجَبْهَة**
**metopon** **مُقَدَّمَةُ الفَصِّ الجَبْهِيّ**
**metra** (uterus) **رَحِم**
**metrosalpinx** (uterine tube) **البوق**
**Meyer's line** **خَطُّ ماير**
**Meyer's loop** **عُرْوَةُ ماير** (في التشعع البصري)
**Meyer's organ** **عُضْوُ ماير** (حليمات على جانبي اللسان)
**Meynert's bundle** (tractus habenulo-interpeduncularis TA) **حُزْمَةُ مايْنَرت** (السَّبيلُ العِنانِيُّ بين السويقتين)
**Meynert's commissure** **صِوارُ مايْنَرت** (الصِّوارُ فَوقَ البَصَرِيِّ العُلْوِيّ)
**Michaelis's rhomboid** **مُعَيَّنُ ميخائيلِس** (في الحَوض)
**micro-** **مِكْرَوِيّ، دَقيق**
**microcalix, microcalyx** **كَأْسٌ دَقيقٌ**
**microcapsule** **مِحْفَظَةٌ دَقِيْقَة**
***microdissection*** **تَسْليخٌ مِجْهَرِيّ**
**microglial cell** **خَلايا دِبْقِيَّةٌ صَغيرَة**
**microspore mother cell** **الخَلِيَّةُ الأُمُّ للأَبْواغِ الصَّغيْرَة**
**micturition** **تَبَوُّل**

micturition center مَرْكَزُ التَّبَوُّل

**mid-** **مُتَوَسِّط**

**mid-piece** **القِطْعَةُ المُتَوَسِّطَة**

**mid-stance** **مُنْتَصَفُ الخُطْوَة**

**midaxilla** **أوسَطُ الإبْط**

**midaxillary line** **خَطُّ مُنْتَصَفِ الإبْط**

**midbody** **أوسَطُ الجِذْع**

**midbrain** (mesencephalon) **الدِّماغُ المُتَوَسِّط**

**midcarpal** متعلق **بِمُنْتَصَفِ الرُّسْغ**

midcarpal joint مَفْصِلُ مُنْتَصَفِ الرُّسْغ

**midclavicular** متعلق **بِمُنْتَصَفِ التَّرْقُوَة**

midclavicular line خَطُّ مُنْتَصَفِ التَّرْقُوَة

**middle** **مُتَوَسِّط**

middle coat (media) المُتَوَسِّطَة

middle commissure of cerebrum (adhesio interthalamica) الصِّوارُ المُتَوَسِّطُ المُخِّيّ (الالْتِصاقَةُ المِهادِيَّةُ البَيْنِيَّة)

middle concha المَحارَةُ المُتَوَسِّطَة

middle constrictor عاصِرَةُ البُلْعُوم المُتَوَسِّطَة (عضلة)

middle cranial fossa الحُفْرَةُ القِحْفِيَّةُ المُتَوَسِّطَة

middle ear الأُذُنُ الوُسْطَى

middle finger (الإصْبَعُ) الوُسْطَى

middle-ear cleft فَلْحُ الأُذُنِ الوُسْطَى

middle head of triceps brachii muscle (caput longum musculi tricipitis brachii) الرَّأْسُ المُتَوَسِّطُ لِلعَضَلَةِ الثُّلاثِيَّةِ الرُّؤوسِ العَضُدِيَّة (الرَّأْسُ الطَّويلُ لِلعَضَلَةِ الثُّلاثِيَّةِ الرُّؤوسِ العَضُدِيَّة)

middle head of triceps extensor cubiti muscle (caput longum musculi tricipitis brachii) الرَّأْسُ المُتَوَسِّطُ لِلعَضَلَةِ الثُّلاثِيَّةِ الرُّؤوسِ الباسِطَةِ لِلمِرْفَق (الرَّأْسُ الطَّويلُ لِلعَضَلَةِ الثُّلاثِيَّةِ الرُّؤوسِ العَضُدِيَّة)

middle ligament of neck of rib (ligamentum costotransversarium) الرِّباطُ المُتَوَسِّطُ لِعُنُقِ الضِّلْع (الرِّباطُ المُسْتَعْرِضُ الضِّلْعِيّ)

middle line الخَطُّ النَّاصِف

middle line of scrotum الخَطُّ الصَّفَنِيُّ المُتَوَسِّط

middle lobe الفَصُّ المُتَوَسِّط

middle lobe of right lung الفَصُّ الأَوسَطُ لِلرِّئَةِ اليُمْنَى

middle meatus الصِّماخُ المُتَوَسِّط

middle meningeal artery الشِّرْيانُ السِّحائِيُّ المُتَوَسِّط

middle palatine nerve العَصَبُ الحَنَكِيُّ المُتَوَسِّط

middle peduncle (middle cerebellar peduncle) السُّوَيْقَةُ المُخَيْخِيَّةُ الوُسْطَى

middle phalanx of finger السُّلامَى الوُسْطَى لإصْبَعِ اليَد

middle phalanx of toe السُّلامَى الوُسْطَى لإصْبَعِ القَدَم

middle pharyngeal recess الرَّدْبُ البُلْعومِيُّ الأَوسَط

middle piece القِطْعَةُ المُتَوَسِّطَة (لِلنُّطْفَة)

middle plate (nephrotome) الصُّفَيحَةُ المُتَوَسِّطَة (قَطَّاعٌ كُلْوِيّ)

middle ridge of femur الحَرْفُ المُتَوَسِّطُ لِعَظْمِ الفَخِذ

middle sacral artery الشِّرْيانُ العَجُزِيُّ المُتَوَسِّط

middle surface السَّطْحُ المُتَوَسِّط

middle trunk of brachial plexus الجِذْعُ المُتَوَسِّطُ لِلضَّفيرَةِ العَضُدِيَّة

middle turbinate المَحارَةُ المُتَوَسِّطَة

**middlepiece** **القِطْعَةُ المُتَوَسِّطَة** (لِلنُّطْفَة)

**middorsal** متعلق **بِمُنْتَصَفِ الظَّهْر**

**midepigastric** متعلق **بِمُنْتَصَفِ الشُّرْسوف**

midepigastric plane مُسْتَوَى مُنْتَصَفِ الشُّرْسُوف

**midfoot** **أوسَطُ القَدَم**

**midfrontal** 1. متعلق **بِمُنْتَصَفِ الجَبْهَة** 2. **جَبْهِيٌّ ناصِفِيّ**

**midhead** (centriciput) **أَوْسَطُ الرَّأْس**

**midline** 1. **ناصِفُ الجِسْم** 2. **الخَطُّ النَّاصِف**

**midoccipital** **أوسَطُ القَذال**

**midpalmar space** **الحَيِّزُ الرَّاحِيُّ النِّصْفِيّ**

**midpelvic plane** (narrow pelvic plane) **مُسْتَوَى مُنْتَصَفِ الحَوض** (مُسْتَوَى الحَوضِ الضَّيِّق)

**midphalangeal** 1. متعلق **بالسُّلامَى الوُسْطَى** 2. متعلق **بأوسَطِ السُّلامَى**

**midplane** **المُسْتَوى النَّاصِف**

**midriff** (diaphragma) **الحِجاب**

**midsagittal** سَهمِيٌّ ناصِف

midsagittal plane (median plane) المُستَوى السَّهمِيُّ النَّاصِف (المُستَوى النَّاصِف)

**midsection** مَقْطَعٌ نِصْفِيّ

**midspinal** مُنْتَصَفُ السِّيساء

midspinal line خَطُّ مُنْتَصَفِ السِّيساء

**midsternal** مُنْتَصَفُ القَصّ

midsternal line خَطُّ مُنْتَصَفِ القَصّ

**midsternum** (corpus sterni) جِسْمُ القَصّ

**midstream** مُنْتَصَفُ الجَرَيان

**midtarsal** مُنْتَصَفُ الكاحِل

midtarsal joint مَفْصِلُ مُنْتَصَفِ الكاحِل

**midtegmentum** مُنْتَصَفُ السَّقيفَة

**midventral** وَسَطُ السَّطحِ البَطْنانِيّ

**midvesical** متعلق بمُنْتَصَفِ المَثانَة

**milk** اللَّبَن؛ الحَليب

milk ridge حَرْفُ اللَّبَن (خَطُّ اللَّبَن)

**minimal** الأَدْنَى؛ الدُّنْيا؛ الأَصْغَر؛ الصُّغْرَى

**minor** صَغير

minor duodenal papilla الحُلَيمَةُ الاثْناعَشَرِيَّةُ الصَّغيرَة

minor labia الشُّفْرانِ الصَّغيران

minor wing of sphenoid bone الجَناحُ الصَّغيرُ للعَظْمِ الوَتَدِيّ

**Minor's triangle** مُثَلَّثُ ماينور (خلف الشرج)

**minute** دَقيق؛ مِجْهَرِيّ

minute anatomy التَّشْريحُ المِجْهَرِيّ

**mirror** مِرْآة

mirror area باحَةٌ مِرْآتِيَّة (في عَدَسَةِ العَين)

**mitral** (الصِّمام) المِتْرالِيّ

mitral area باحَةُ المِتْرالِيّ

mitral buttonhole عُرْوَةٌ مِتْرالِيَّة

mitral funnel القِمْعُ المِتْرالِيّ

mitral insufficiency قُصُورُ المِتْرالِي

mitral orifice (ostium atrioventriculare sinistrum) الفُوْهَةُ المِتْرالِيَّة (الفُوْهَةُ الأُذَينِيَّةُ البُطَينِيَّةُ اليُسْرَى)

mitral orifice الفُوهَةُ المِتْرالِيَّة

mitral valve الصِّمامُ المِتْرالِي

**mixed** مُخْتَلِط

mixed joint مَفْصِلٌ مُخْتَلِط

mixed nerve العَصَبُ المُخْتَلَط

**mobile** مُتَحَرِّك

mobile cecum أَعْوَرُ مُتَحَرِّك

**moderator** مُعَدِّل

moderator band (trabecula septomarginalis) الشَّريطُ المُعَدِّل (التَّرْبيقُ الحاجِزِيُّ الحافِيّ)

**modiolus** [pl. modioli] عِماد

modiolus labii عِمادُ الشَّفَة

**Mohrenheim space** (fossa infraclavicularis) حَيِّزُ مورينهايم (الحُفْرَةُ تَحْتَ التَّرْقُوَة)

**Mohrenheim's fossa** (trigonum deltoideopectorale) حُفْرَةُ مورينهايم (المُثَلَّثُ الدَّالِيُّ الصَّدْرِيّ)

**Mohrenheim's triangle** (fossa infraclavicularis) مُثَلَّثُ مورينهايم (الحُفْرَةُ تَحْتَ التَّرْقُوَة)

**molar** رَحى؛ رَحَوِيّ

molar sheath غِمْدُ الرَّحى

**molecular** جُزَيئِيّ

molecular layer of cerebellum الطَّبَقَةُ الجُزَيئِيَّةُ للمُخَيخ

molecular layer of cerebral cortex الطَّبَقَةُ الجُزَيئِيَّةُ لِقِشْرَةِ المُخّ

molecular plexus الضَّفيرَةُ الجُزَيئِيَّة (في قشرة الدماغ)

**Monakow's bundle** (tractus rubrospinalis TA) حُزْمَةُ موناكوف (السَّبيلُ الحَمْراوِيُّ الشَّوكِيّ)

**Monakow's nucleus** (pars lateralis nucleus cuneatus) نَواةُ موناكوف (الجُزْءُ الوَحْشِيُّ لِلنَّواةِ الإسْفينِيَّة)

**moniliform** عِمادِيُّ الشَّكْل

**mono-** سابقة بمعنى أُحادِيّ

**monolobular** أُحادِيُّ الفَصّ

**monolocular** أُحادِيُّ المَسْكَن

**mononeural** أُحادِيُّ العَصَب

**monoploid** (haploid) فَرْدانِيّ

**Monro's line** خَطُّ مونْرو

**Monro-Richter line** **خَطُّ مونْرو- ريخْتر**
**mons TA** [pl. montes] **جَبَل** [ج: جِبال]
mons pubis TA جَبَلُ العانَة
mons ureteris الجَبَلُ الحالِبِي (الحُلَيمَةُ الحالِبِيَّة)
**montes** [sing. mons] **جِبال** [ف: جَبَل]
**monticuli** [sing. monticulus] **جُبَيْلات** [ف: جُبَيْل]
**monticulus** [pl. monticuli] **جُبَيل** [ج: جُبَيْلات]
monticulus cerebelli جُبَيلُ المُخَيخ
**Mooser cell** **خَلِيَّةُ موزر** (في التيفوس الجُرَذي)
**Morand's spur** (calcar avis) **مِهْمازُ موراند** (مِهْمَازُ الطَّيْر)
**Morgagni's caruncle** (lobus medius prostatae) **لُحَيمَةُ مورغاني** (فَصُّ البْروسْتاتَةِ الوَسْطانِيُّ)
**Morgagni's tubercle** **1. البَصَلَةُ الشَّمِّيَّة** (في الدماغ) **2. حُدَيبَةُ مورغاني** (على هالة الثدي)
**Morgagni's ventricle** (ventriculus laryngis) **بُطَينُ مورغاني** (بُطَينُ الحَنجَرَة)
**morgagnian caruncle** (lobus medius prostatae) **لُحَيمَةُ مورغاني** (فَصُّ البْروسْتاتَةِ الوَسْطانِيُّ)
**Morgan's line** **خَطُّ مورغان**
**Morison's pouch** (recessus hepatorenalis) **جَيبَةُ موريسون** (الرِّدْبُ الكَبِدِيُّ الكُلْوِيّ)
**morphologic** **مُورْفُولُوجِيّ**
morphologic face index المَنْسَبُ المُورْفُولُوجِيُّ للوَجْهِ
morphological element عُنْصُرٌ مُورْفُولُوجِيّ
morphological index المَنْسَبُ المورفولوجيّ
**morsus diaboli** (fimbriae tubae uterinae) **خَمَلُ البوق**
**mortality rate** **مُعَدَّلُ الوَفَيات**
**mortalogram** **جَدْوَلُ مُعَدَّلِ الوَفَيات**
**Morton's plane** **مُسْتَوَى مورتون** (في القحف)
**mortuary** **مَحْفَظُ الجُثَث**
**moruloid** **توتِيّ** (نَسِيجٌ شَحْمِيٌّ أَسْمَر)
moruloid fat (brown adipose tissue) دُهْنٌ توتِيّ (نَسِيجٌ شَحْمِيٌّ أَسْمَر)
**motion** **حَرَكَة**
motion nucleus (kinetoplast) نَواةُ الحَرَكَة (مَنْشَأ الحَرَكَة)
**motor** **حَرَكِيّ**
motor area الباحَةُ الحَرَكِيَّة
motor center مَرْكَزُ الحَرَكِيَّة
motor cortex القِشْرَةُ الحَرَكِيَّة
motor end plate الصَّفيحَةُ الحَرَكِيَّةُ الانْتِهائِيَّة
motor horn القَرْنُ الحَرَكِيّ (القَرْنُ الأمامِيُّ لِلنُّخاع)
motor nerve عَصَبٌ حَرَكِيّ
motor nerve of tongue العَصَبُ المُحَرِّكُ لِلِّسان
motor nucleus نَواةٌ حَرَكِيَّة
motor nucleus of trigeminal nerve النَّواةُ الحَرَكِيَّةُ للعَصَبِ الثُّلاثِيِّ التَّوائِم
motor oculi (nervus oculomotorius) العَصَبُ المُحَرِّكُ للعَيْن
motor point النُّقْطَةُ الحَرَكِيَّة
motor region النَّاحِيَةُ الحَرَكِيَّة (في الدماغ)
motor root جَذْرٌ حَرَكِيّ
motor root of ciliary ganglion الجَذْرُ الحَرَكِيُّ للعُقْدَةِ الهَدَبِيَّة
motor root of spinal nerves الجَذْرُ الحَرَكِيُّ للعَصَبِ النُّخاعِيّ
motor root of trigeminal nerve الجَذْرُ الحَرَكِيُّ للعَصَبِ الثُّلاثِيِّ التَّوائِم
motor speech area باحَةُ الكَلامِ الحَرَكِيَّة
motor tract سَبيلٌ حَرَكِيّ
motor unit وَحْدَةٌ حَرَكِيَّة
motor zone مِنْطَقَةٌ حَرَكِيَّة
**mouth** **فَم**
mouth angle, mouth corner زاوِيَةُ الفَم
mouth aperture فُتْحَةُ الفَم
**movable** **مُتَحَرِّك**
movable joint مَفْصِلٌ مُتَحَرِّك
**Moyer's line** **خَطُّ موير**
**muco-** **مُخاطِيّ**
**mucobuccal** **مُخاطِيٌّ شِدْقِيّ**
mucobuccal fold الطَّيَّةُ المُخاطِيَّةُ الشِّدْقِيَّة
**mucocutaneous** **مُخاطِيٌّ جِلْدِيّ**
mucocutaneous junction المَوصِلُ المُخاطِيُّ الجِلْدِيّ

mucocutaneous membrane غِشاءٌ مُخاطِيٌّ جِلْدِيّ

**mucogingival** **مُخاطِيٌّ لِثَوِيّ**

mucogingival junction المَوصِلُ المُخاطِيُّ اللِّثَوِيّ

mucogingival line الخَطُّ المُخاطِيُّ اللِّثَوِيّ

**mucolabial fold** **الطَّيَّةُ المُخاطِيَّةُ الشَّفَوِيَّة**

**mucolemma** **غِمْدٌ موسينِيّ**

**mucolipid** **شَحْمٌ مُخاطِيّ**

**mucomembranous** **مُخاطِيٌّ غِشائِيّ**

**mucosa** **المُخاطِيَّة** (الغشاء المخاطيّ)




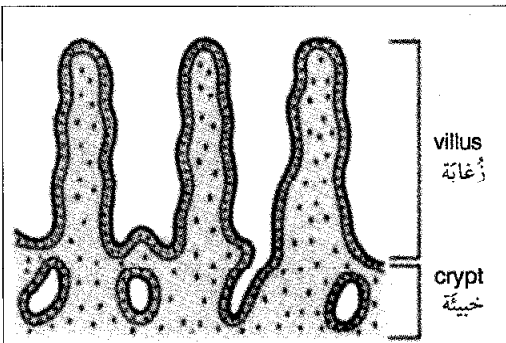

**intestinal mucosa مخاطيّة الأمعاء**




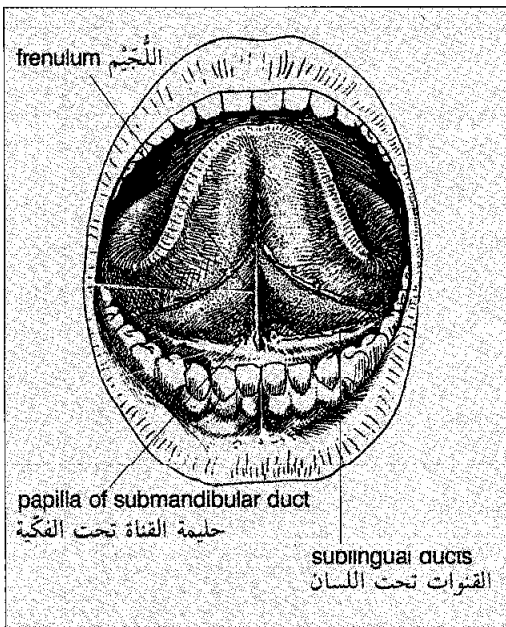

**mouth floor and the inferior surface of the tongue قاع الفم والسطح السفلي للسان**

**mucosal** متعلق **بالمُخاطِيَّة** (متعلق بالغِشاءِ المُخاطِيّ)

mucosal fold الطَّيَّةُ المُخاطِيَّة

**mucous** **مُخاطِيّ**

mucous coat غِلالَةٌ مُخاطِيَّة

mucous fold الطَّيَّةُ المُخاطِيَّة

mucous layer of tympanic membrane الطَّبَقَةُ المُخاطِيَّةُ للغِشَاءِ الطَّبْلِيّ

mucous ligament (plica synovialis) الرِّباطُ المُخاطِيّ (الثَّنِيَّةُ الزَّلِيلِيَّة)

mucous membrane (tunica mucosa) الغِشاءُ المُخاطِيّ (الغِلالَةُ المُخاطِيَّة)

mucous membrane of colon الغِشاءُ المُخاطِيُّ للقَوْلُوْن

mucous membrane of esophagus الغِشاءُ المُخاطِيُّ للمَريء

mucous membrane of gallbladder الغِشاءُ المُخاطِيُّ للمَرارَة

mucous membrane of mouth الغِشاءُ المُخاطِيُّ للفَم

mucous membrane of pharynx الغِشاءُ المُخاطِيُّ للبُلْعوم

mucous membrane of rectum الغِشاءُ المُخاطِيُّ للمُسْتَقيم

mucous membrane of small intestine الغِشاءُ المُخاطِيُّ للأَمْعاء

mucous membrane of stomach الغِشاءُ المُخاطِيُّ للمَعِدَة

mucous membrane of tongue الغِشاءُ المُخاطِيُّ لِلِّسان

mucous membrane of ureter الغِشاءُ المُخاطِيُّ للحالِب

mucous membrane of urinary bladder الغِشاءُ المُخاطِيُّ للمَثانَة

mucous sheath of tendon (vagina synovialis tendinis) الغِمْدُ المُخاطِيُّ للوَتَر (الغِمْدُ الزَّليلِيُّ لِلوَتَر)

mucous tunic (tunica mucosa) الغِلالَةُ المُخاطِيَّة

**mucro** مِثْناف

mucro baseos cartilaginis arytaenoideae (processus vocalis) المِثْنافُ القَاعِدِيُّ الغُضْرُوفِيُّ الطِّرجِهالِيُّ (النَّاتِىءُ الصَّوتِيّ)

mucro cordis (apex cordis) مِثْنافُ القَلْب (قِمَّةُ القَلْب)

mucro sterni (processus xiphoideus) مِثْنافُ القَصِّ (ناتِىء الرَّهابة)

**mucronate** مُؤَنَّف؛ مُسْتَدِقُّ الطَّرَف

mucronate cartilage (processus xiphoideus) الغُضْروفُ المُسْتَدِقُّ الطَّرَف (الرَّهابَة)

**mucroniform** (spinelike) شَوكِيُّ الشَّكْل

**muellerian** مُولَرِيّ

**mulberry** تُوتِيّ

mulberry fat (brown adipose tissue) دُهْنٌ توتِيّ (نَسِيجٌ شَحْمِيٌّ أَسْمَر)

**muliebris** أُنْثَوِيّ

**muliebrity** الأُنوثَة

**Muller capsule** (capsula glomeruli) مِحْفَظَةُ مُولَّر (مِحْفَظَةُ الكُبَيبَة)

**Muller's canal** (ductus paramesonephricus TA) قَناةُ مُولَّر (قَناةُ الكُلْوَةِ الجَنينِيَّةِ المُوَسَّطَة)

**Muller's muscle** (1. fibrae circulares musculi ciliaris 2. musculus orbitalis 3. musculus tarsalis superior) عَضَلَةُ مولَّر (1. الأَلْيافُ الدائِرِيَّةُ لِلعَضَلَةِ الهَدَبِيَّة 2. العَضَلَةُ الحجاجِيَّةُ 3. العَضَلَةُ الجَفْنِيَّةُ العُلْوِيَّة)

**mullerian malpighian capsule** (capsula glomeruli) مِحْفَظَةُ مولَّر-مالبيغي (مِحْفَظَةُ الكُبَيبَة)

**multi-** سابِقة بمعنى عَديد؛ مُتَعَدِّد

**multiaxial** عَديدُ المَحاوِر؛ مُتَعَدِّدُ المَحاوِر

multiaxial joint (spheroidal joint) مَفْصِلٌ عَديدُ المَحاوِر (مَفْصِلٌ كُرَوِيّ)

**multicuspid, multicuspidate** مُتَعَدِّدُ الشُّرَف

**multicystic** (polycystic) مُتَعَدِّدُ الكيسات

**multidentate** مُتَعَدِّدُ الأَسْنان

**multidigitate** مُتَعَدِّدُ الأَصابِع

**multiform** مُتَعَدِّدُ الأَشْكال

multiform layer of cerebral cortex الطَّبَقَةُ المُتَعَدِّدَةُ الأَشْكالِ لِلقِشْرَةِ المُخِّيَّة

**multilamellar** عَديدُ الصُّفاحات

multilamellar body جِسْمٌ عَديدُ الصُّفاحات

**multilobar** مُتَعَدِّدُ الفُصوص

**multipennate muscle** العَضَلَةُ المُتَعَدِّدَةُ الأَوتار

**mural** جِدارِيّ

**muriform** جِدارِيُّ الشَّكْل

**muscle, musculus** عَضَلَة [ج: عَضَلات]

abductor muscle of great toe العَضَلَةُ المُبَعِّدَةُ لإِبْهامِ القَدَم

abductor muscle of little finger العَضَلَةُ المُبَعِّدَةُ لِخِنْصَرِ اليَد

abductor muscle of little toe العَضَلَةُ المُبَعِّدَةُ لِخِنْصَرِ القَدَم

accessory flexor muscle (musculus quadratus plantae) العَضَلَةُ المُثْنِيَةُ الإِضافِيَّة (العَضَلَةُ المُرَبَّعَةُ الأَخْمَصِيَّة)

accessory muscle عَضَلَةٌ إِضافِيَّة

adductor muscle of great toe العَضَلَةُ المُقَرِّبَةُ لإِبْهامِ القَدَم

adductor muscle of thumb العَضَلَةُ المُقَرِّبَةُ لإِبْهامِ اليَد

Aeby's muscle (musculus depressor labii inferioris) عَضَلَةُ إيبي (العَضَلَةُ الخافِضَةُ للشَّفَةِ السُّفْلَى)

agonistic muscle عَضَلَةٌ ناهِضَة

Albinus' muscle (1. musculus risorius, 2. musculus scalenus medius) عَضَلَةُ أَلبينوس (1. العَضَلَةُ الضَّحِكِيَّةُ 2. العَضَلَةُ الأَخْمَعِيَّةُ الوُسْطى)

anconeus muscle العَضَلَةُ المِرْفَقِيَّة

antagonistic muscle عَضَلَةٌ مُناهِضَة

anterior auricular muscle العَضَلَةُ الأُذُنِيَّةُ الأَمامِيَّة

anterior intertransverse muscles العَضَلاتُ بَيْنَ المُسْتَعْرِضاتِ الأَمامِيَّة

anterior intertransverse muscles of neck العَضَلاتُ بَيْنَ المُسْتَعْرِضاتِ الأَمامِيَّةُ الرَّقَبِيَّة

anterior papillary muscle of left ventricle العَضَلَةُ

الحُلَيْمِيَّةُ الأَمامِيَّةُ للبُطَينِ الأَيسَر
anterior papillary muscle of right ventricle العَضَلَةُ الحُلَيْمِيَّةُ الأَمامِيَّةُ للبُطَينِ الأَيمَن
anterior sacrococcygeal muscle العَضَلَةُ العَجُزِيَّةُ العُصْعُصِيَّةِ الأَمَامِيَّة
anterior scalene muscle العَضَلَةُ الأَخْمَعِيَّةُ الأَمامِيَّة
anterior serratus muscle العَضَلَةُ المِنْشارِيَّةُ الأَمامِيَّة
anterior tibial muscle العَضَلَةُ الظُّنْبُوبِيَّةُ الأَمامِيَّة
antigravity muscles عَضَلاتُ مُقاوَمَةِ الجاذِبِيَّة
appendicular muscles (limb muscles) عَضَلاتٌ طَرَفِيَّة
arrector muscles of hair العَضَلاتُ المُقِفَّةُ للشَّعْر
articular muscle عَضَلَةٌ مَفصِلِيَّة
articular muscle of elbow عَضَلَةُ مَفْصِلِ المِرْفَق
articular muscle of knee عَضَلَةُ مَفْصِلِ الرُّكْبَة
aryepiglottic muscle العَضَلَةُ الطِّرْجِهالِيَّةُ اللِّسانَ مِزْمارِيَّة
axial muscle عَضَلَةٌ مِحْوَرِيَّة
Bell's muscle (ureteric bridge) عَضَلَةُ بِيل (الجِسْرُ الحالِبِيّ)
biceps muscle of arm العَضَلَةُ ذاتُ الرَّأْسَينِ العَضُدِيَّة
biceps muscle of thigh العَضَلَةُ ذاتُ الرَّأْسَينِ الفَخِذِيَّة
bipennate muscle العَضَلَةُ ذاتُ الوَتَرين
Bowman's muscle (musculus ciliaris) عَضَلَةُ بومان (العَضَلَةُ الهَدَبِيَّة)
brachial muscle العَضَلَةُ العَضُدِيَّة
brachioradial muscle العَضَلَةُ العَضُدِيَّةُ الكُعْبُرِيَّة
bronchoesophageal muscle العَضَلَةُ القَصَبِيَّةُ المَرِيئِيَّة
Brucke's muscle عَضَلَةُ برُوكه (الأَلْيافُ الطُّولانِيَّةُ لِلعَضَلَةِ الهَدَبِيَّة)
buccinator muscle العَضَلَةُ المُبَوِّقَة
buccopharyngeal muscle العَضَلَةُ الشِّدْقِيَّةُ البُلْعومِيَّة
bulbocavernous muscle (musculus bulbospongiosus) العَضَلَةُ البَصَلِيَّةُ الكَهْفِيَّةُ (العَضَلَةُ البَصَلِيَّةُ الإِسْفَنْجِيَّة)
canine muscle (musculus levator anguli oris) العَضَلَةُ النَّابِيَّةُ (العَضَلَةُ الرَّافِعَةُ لِزاوِيَةِ الفَم)
cardiac muscle عَضَلٌ قَلْبِيّ؛ عَضَلَةُ القَلْب
Casser's muscle, casserian muscle (ligamentum mallei anterius) عَضَلَةُ كاسر (الرِّباطُ الكَعْبِيُّ الأَمامِيّ)
ceratocricoid muscle العَضَلَةُ القَرْنِيَّةُ الحِلْقِيَّة
ceratopharyngeal muscle (pars ceratopharyngea musculi constrictoris pharyngis medii) العَضَلَةُ القَرْنِيَّةُ البُلْعومِيَّة (الجُزْءُ القَرْنِيُّ البُلْعومِيُّ لِلعَضَلَةِ البُلْعُومِيَّةِ المُضَيِّقَةِ الوُسْطَى)
Chassaignac's axillary muscle عَضَلَةُ شاسينْياك الإِبْطِيَّة
cheek muscle (musculus buccinator) عَضَلَةُ الخَدّ (العَضَلَةُ المُبَوِّقَة)
chondroglossus muscle العَضَلَةُ الغُضْروفِيَّةُ اللِّسانِيَّة
chondropharyngeal muscle (pars chondropharyngea constrictoris pharyngis medii) العَضَلَةُ الغُضْروفِيَّةُ البُلْعومِيَّة (الجُزْءُ الغُضْروفِيُّ البُلْعومِيُّ لِلعَضَلَةِ المُتَوَسِّطَةِ المُضَيِّقَة)
ciliary muscle العَضَلَةُ الهَدَبِيَّة
circular Santorini's muscles عَضَلاتُ سانْتُوريني الدَّائِرِيَّة
coccygeal muscle العَضَلَةُ العُصْعُصِيَّة
common extensor muscle of digits العَضَلَةُ الأَصْلِيَّةُ الباسِطَةُ للأَصابِع
compressor muscle of naris العَضَلَةُ الضَّاغِطَةُ للمَنْخَر
congenerous muscles عَضَلاتٌ مُتَماثِلَةُ الوَظيفَة
coracobrachial muscle العَضَلَةُ الغُرابِيَّةُ العَضُدِيَّة
Crampton's muscle عَضَلَةُ كرامْبتون (القِسْمُ الأَمامِيُّ مِنَ العَضَلَةِ الهَدَبِيَّةِ في الطُّيور)
cremaster muscle العَضَلَةُ المُشَمِّرَة
cricopharyngeal muscle (pars cricopharyngea musculi constrictoris pharyngis inferioris) العَضَلَةُ الحِلْقِيَّةُ البُلْعومِيَّة (الجُزْءُ الحِلْقِيُّ البُلْعومِيُّ لِلعَضَلَةِ البُلْعُومِيَّةِ السُّفْلِيَّةِ المُضَيِّقَة)
cricothyroid muscle العَضَلَةُ الحِلْقِيَّةُ الدَّرَقِيَّة
cutaneous muscle عَضَلَةٌ جِلْدِيَّة
dartos muscle of scrotum (tunica dartos) العَضَلَةُ السَّلْخِيَّةُ الصَّفَنِيَّة (الغِلالَةُ السَّلْخِيَّة)
deep flexor muscle of fingers العَضَلَةُ العَميقَةُ المُثْنِيَةُ لإِبْهامِ اليَد




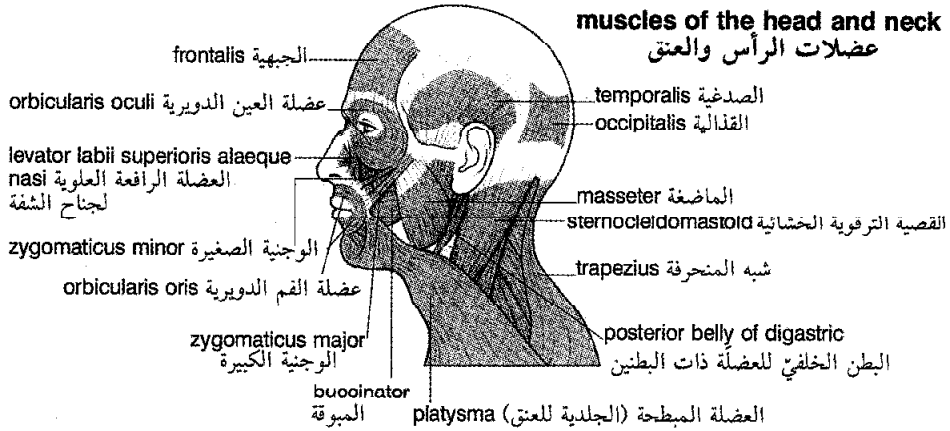

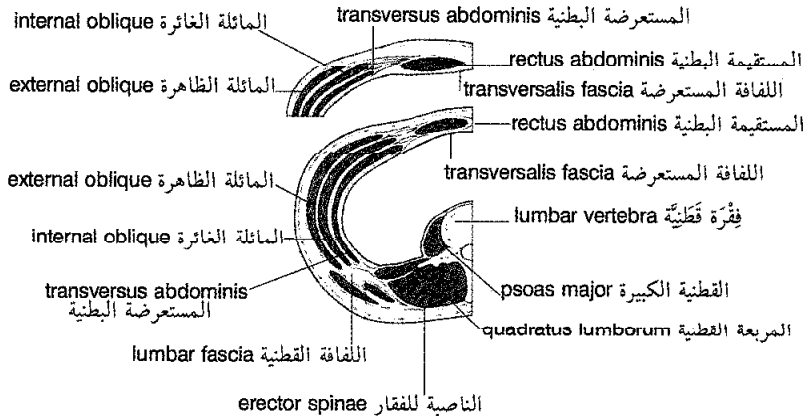

**transverse section showing the arrangement of muscles of the abdominal wall**
**مقطع مستعرض يُظْهِر نِظام عَضَلات جدار البطن**





extensor carpi radialis longus
الباسطة الزندية الطويلة للرسغ
extensor carpi ulnaris
الباسطة الزندية للرسغ
extensor carpi radialis brevis
الباسطة الزندية القصيرة للرسغ
extensor digiti minimi
الباسطة الصغيرة للأصابع
extensor digitorum
باسطة الأصابع
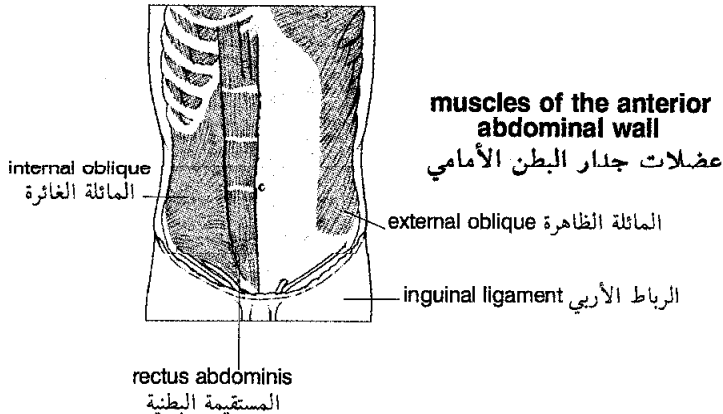

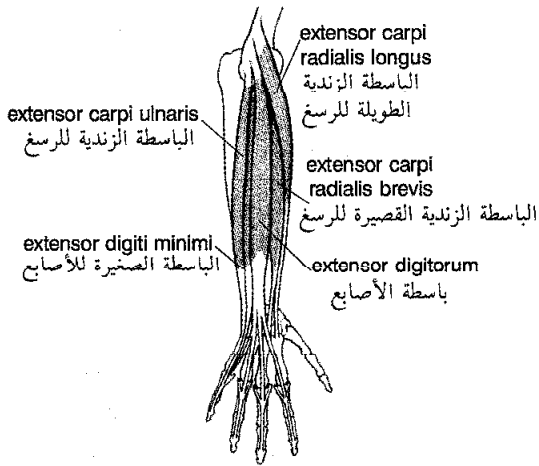

extensor muscles of the forearm
العضلات الباسطة للساعد
the flexor muscles
العضلات المثنية للساعد
flexor pollicis longus
المثنية الطويلة للإبهام
flexor digitorum profundus
المثنية العميقة للأصابع
third lumbrical الخراطينية الثالثة
first lumbrical
الخراطينية الأولى
adductor pollicis
مقربة الإبهام
abductor digiti minimi
مبعدة الخنصر
flexor pollicis brevis
المثنية القصيرة للإبهام
abductor pollicis brevis
المبعدة القصيرة للإبهام
flexor digiti minimi
مثنية الخنصر
flexor retinaculum
قيد المثنيات
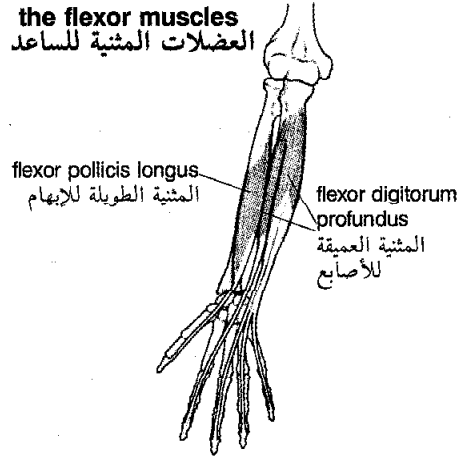

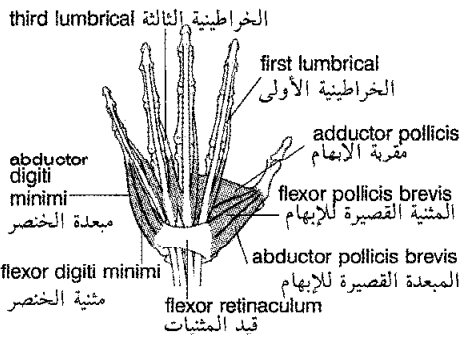

muscles of the hand
عضلات اليد
sartorius الخياطية
vastus lateralis
المتسعة الوحشية
rectus femoris
المستقيمة الفخذية
vastus medialis
المتسعة الإنسية
vastus intermedius
المتسعة المتوسطة
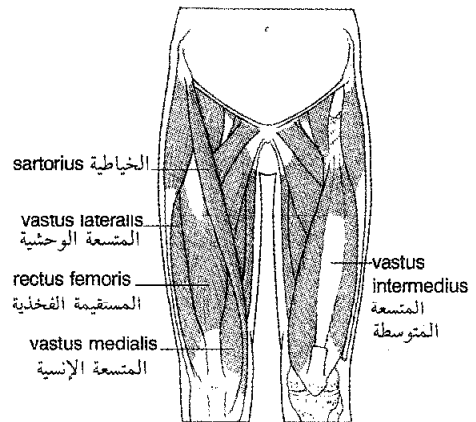

muscles of the front of the thigh
عضلات الفخذ الأمامية
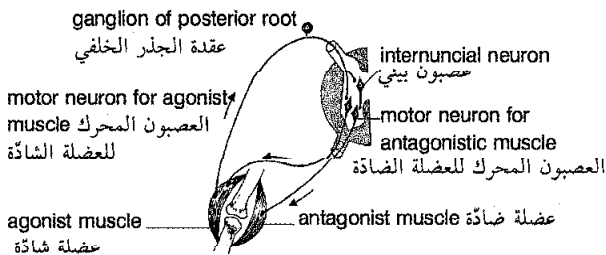

ganglion of posterior root
عقدة الجذر الخلفي
internuncial neuron
عصبون بيني
motor neuron for agonist muscle العصبون المحرك للعضلة الشادّة
motor neuron for antagonistic muscle
العصبون المحرك للعضلة الضادّة
agonist muscle
عضلة شادّة
antagonist muscle عضلة ضادّة
agonist & antagonist muscles العضلات الشادّة والضادّة

deep transverse muscle of perineum العَضَلَةُ المُسْتَعْرِضَةُ العِجانِيَّةُ العَمِيْقَة

deltoid muscle العَضَلَةُ الدَّالِيَّة

depressor muscle of angle of mouth العَضَلَةُ الخافِضَةُ لِزَاوِيَةِ الفِم

depressor muscle of lower lip العَضَلَةُ الخافِضَةُ للشَّفَةِ السُّفْلِيَّة

depressor muscle of septum of nose العَضَلَةُ الخافِضَةُ لِحَاجِزِ الأَنْف

diaphragmatic muscle (diaphragm) عَضَلَةُ الحِجاب (الحِجاب)

digastric muscle العَضَلَةُ ذاتُ البَطْنَيْن

dilator muscle of naris (pars alaris musculi nasalis) العَضَلَةُ المُوَسِّعَةُ للمَنْخِر (الجَزْءُ الجَناحِيُّ للعَضَلَة الأَنْفِيَّة)

dilator muscle of pupil العَضَلَةُ المُوَسِّعَةُ للحَدَقَة

dorsal interosseous muscles of foot العَضَلاتُ الظَّهْرانِيَّةُ بَيْنَ عِظامِ القَدَم

dorsal interosseous muscles of hand العَضَلاتُ الظَّهْرانِيَّةُ بَيْنَ عِظامِ اليَد

dorsal sacrococcygeal muscle العَضَلَةُ العَجُزِيَّةُ العُصْعُصِيَّةُ الظَّهْرانِيَّة

emergency muscles عَضَلاتُ الطَّوارِىء

epicranial muscle عَضَلَةُ الفَرْوَة

epimeric muscle عَضَلاتُ القُسَيْمِ الخَلْفِيّ

epitrochleoanconeus muscle العَضَلَةُ البُكَيْرِيَّةُ المِرْفَقِيَّة

erector muscle of penis العَضَلَةُ النَّاصِبَةُ للقَضِيب

erector muscle of spine العَضَلَةُ النَّاصِبَةُ للفِقار

eustachian muscle (musculus tensor tympani) عَضَلَةُ يوستاكيوس (العَضَلَةُ المُوَتِّرَةُ لِلطَّبْلَة)

extensor muscle of fingers العَضَلَةُ البَاسِطَةُ للأَصابِع

extensor muscle of index finger العَضَلَةُ الباسِطَةُ لِسَبَّابَةِ اليَدِ

extensor muscle of little finger العَضَلَةُ الباسِطَةُ لِخِنْصَرِ اليَدِ

external intercostal muscles العَضَلاتُ الوَرْبِيَّةُ الظَّاهِرَة

external oblique muscle of abdomen العَضَلَةُ المائِلَةُ الظَّاهِرَةُ للبَطْن

external obturator muscle العَضَلَةُ المُسِدَّةُ الظَّاهِرَة

external pterygoid muscle العَضَلَةُ الجَناحِيَّةُ الظَّاهِرَة

external sphincter muscle of anus العَضَلَةُ المَصَرَّةُ الظَّاهِرَةُ للشَّرج

extraocular muscles (musculi bulbi) العَضَلاتُ خارِجَ المُقْلَة (عَضَلاتُ العَيْن)

extrinsic muscle عَضَلَةٌ خارِجِيَّة

fast muscle (white muscle) عَضَلَةٌ سَرِيعَة (عَضَلَةٌ بَيْضاء)

femoral muscle (musculus vastus intermedius) العَضَلَةُ الفَخِذِيَّة (العَضَلَةُ العَرِيضَةُ المُتَوَسِّطَة)

fixation muscles (fixator muscles) عَضَلاتٌ مُثَبِّتَة

fixator muscle of base of stapes العَضَلَةُ المُثَبِّتَةُ لِقَاعِدَةِ العَظْمِ الرِّكابِيّ

Folius' muscle (ligamentum mallei laterale) عَضَلَةُ فوليوس (الرِّباطُ الكَعْبِيُّ الوَحْشِيّ)

frontal muscle (venter frontalis musculi occipitofrontalis) العَضَلَةُ الجَبْهِيَّة (البَطْنُ الجَبْهِيُّ لِلعَضَلَةِ الجَبْهِيَّةِ القَذالِيَّة)

fusiform muscle العَضَلَةُ المِغْزَلِيَّة

gastrocnemius muscle عَضَلَةُ السَّاق

Gavard's muscle عَضَلَةُ غافار (الأَلْيافُ العَضَلِيَّةُ المائِلَةُ لِجِدارِ المَعِدَة)

genioglossus muscle العَضَلَةُ الذَّقْنِيَّةُ اللِّسانِيَّة

geniohyoid muscle العَضَلَةُ الذَّقْنِيَّةُ اللامِيَّة

glossopalatine muscle (muscle palatoglossus) العَضَلَةُ الحَنَكِيَّةُ اللِّسانِيَّة

glossopharyngeal muscle (pars glossopharyngea musculi constrictoris pharyngis superioris) العَضَلَةُ اللِّسانِيَّةُ البُلْعومِيَّة (الجُزْءُ اللِّسانِيُّ البُلْعومِيُّ لِلعَضَلَةِ العُلْوِيَّةِ المُضَيِّقَةِ لِلبُلْعوم)

gracilis muscle العَضَلَةُ النَّاحِلَة

great adductor muscle العَضَلَةُ المُقَرِّبَةُ الكَبِيرَة

greater pectoral muscle العَضَلَةُ الصَّدْرِيَّةُ الكَبِيْرَة

greater psoas muscle العَضَلَةُ القَطَنِيَّةُ الكَبِيرَة

greater rhomboid muscle العَضَلَةُ المُعَيَّنِيَّةُ الكَبيرَة
greater zygomatic muscle العَضَلَةُ الوَجْنِيَّةُ الكَبيرَة
Guthrie's muscle (musculus sphincter urethrae) عَضَلَةُ كوتري (العَضَلَةُ المَصَرَّةُ الإحْليليّة)
hamstring muscles العَضَلاتُ المَأْبِضِيَّة
Hilton's muscle (musculus aryepiglotticus) عَضَلَةُ هلتون (العَضَلَةُ الطِّرْجِهالِيَّةُ اللِّسانُ مِزْمارِيَّة)
Horner's muscle (pars lacrimalis musculi orbicularis oculi) عَضَلَةُ هورنر (الجُزْءُ الدَّمْعِيُّ لِعَضَلَةِ العَينِ الدُّوَيرِيَّة)
Houston's muscle عَضَلَةُ هيُوسْتون (ألياف العضلة البصلية الكهفية الضاغطة على أوردة القضيب)
hyoglossal muscle العَضَلَةُ اللاَّمِيَّةُ اللِّسانِيَّة
hyoglossus muscle العَضَلَةُ اللاَّمِيَّةُ اللِّسانِيَّة
hypaxial muscles العَضَلاتُ تَحْتَ المِحْوَر
hypomeric muscle عَضَلَةُ القُسَيْمِ السُّفْلِيّ
iliac muscle العَضَلَةُ الحَرْقَفِيَّة
iliococcygeal muscle العَضَلَةُ الحَرْقَفِيَّةُ العُصْعُصِيَّة
iliocostal muscles العَضَلاتُ الحَرْقَفِيَّةُ الضِّلْعِيَّة
iliopsoas muscle العَضَلَةُ الحَرْقَفِيَّةُ القَطَنِيَّة
incisive muscles of inferior lip العَضَلاتُ القاطِعِيَّةُ للشَّفَةِ السُّفْلِيَّة
incisive muscles of lower lip العَضَلاتُ القاطِعِيَّةُ للشَّفَةِ السُّفْلِيَّة
incisive muscles of superior lip العَضَلاتُ القاطِعِيَّةُ للشَّفَةِ العُلْوِيَّة
incisive muscles of upper lip العَضَلاتُ القاطِعِيَّةُ للشَّفَةِ العُلْوِيَّة
inferior constrictor muscle of pharynx العَضَلَةُ المُضَيِّقَةُ البُلْعومِيَّةُ السُّفْلِيَّة
inferior gemellus muscle العَضَلَةُ التَّوْأَمِيَّةُ السُّفْلِيَّة
inferior longitudinal muscle of tongue العَضَلَةُ الطُّولانِيَّةُ السُّفْلِيَّةُ لِلِّسان
inferior oblique muscle of eyeball العَضَلَةُ المائِلَةُ السُّفْلِيَّةُ للمُقْلَة
inferior tarsal muscle عَضَلَةُ تُرْسِ الجَفْنِ السُّفْلِيّ
infrahyoid muscles العَضَلاتُ تَحْتَ اللاَّمِيَّة
infraspinous muscle العَضَلَةُ تَحْتَ الشَّوْكِيَّة
innermost intercostal muscles العَضَلاتُ الوَرْبِيَّةُ العُمْقَى
inspiratory muscles العَضَلاتُ الشَّهِيقِيَّة
interfoveolar muscle (ligamentum interfoveolare) العَضَلَةُ بَينَ النُّقَيْرات (الرِّباطُ بَينَ النُّقَيْرات)
internal intercostal muscle العَضَلَةُ الوَرْبِيَّةُ الغائِرَة
internal oblique muscle of abdomen العَضَلَةُ المائِلَةُ الغائِرَةُ للبَطْن
internal obturator muscle العَضَلَةُ المُسِدَّةُ الغائِرَة
internal pterygoid muscle العَضَلَةُ الجَناحِيَّةُ الغائِرَة
internal sphincter muscle of anus العَضَلَةُ المَصَرَّةُ الغائِرَةُ للشَّرج
interspinal muscles العَضَلاتُ بَينَ السَّناسِن
interspinal muscles of thorax العَضَلاتُ بَينَ السَّناسِنِ الصَّدْرِيَّة
intertransverse muscles العَضَلاتُ بَينَ المُسْتَعْرِضات
intertransverse muscles of thorax العَضَلاتُ بَينَ المُسْتَعْرِضاتِ الصَّدْرِيَّة
intra-auricular muscles العَضَلاتُ داخِلَ الأُذُن
intraocular muscles العَضَلاتُ داخِلَ المُقْلَة
intratympanic muscles العَضَلاتُ داخِلَ الطَّبْلَة
intrinsic muscle عَضَلَةٌ داخِلِيَّة
involuntary muscle عَضَلَةٌ لاإرادِيَّة
iridic muscles عَضَلاتُ القُزَحِيَّة
ischiocavernous muscle العَضَلَةُ الإسْكِيَّةُ الكَهْفِيَّة
Jarjavay's muscle عَضَلَةُ جَرْجَفاي (عضلة خافضة لإحليل الأنثى)
Jung's muscle (musculus pyramidalis auriculae) عَضَلَةُ يونغ (العَضَلَةُ الهَرَمِيَّةُ الأُذُنِيَّة)
Koyter's muscle (musculus corrugator supercilii) عَضَلَةُ كويتر (العَضَلَةُ المُغَضِّنَةُ لِلحاجِب)
Landstrom's muscle عَضَلَةُ لانْدشْتروم (ألياف عضلية في اللفافة حول المقلة)
Langer's muscle عَضَلَةُ لانْغَر (ألياف عضلية تمتد من العضلة الصدرية الكبيرة إلى مخرز العضلة الظهرية العريضة)

lateral anconeus muscle العَضَلَةُ المِرْفَقِيَّةُ الوَحْشِيَّة

lateral cricoarytenoid muscle العَضَلَةُ الحِلْقِيَّةُ الطِّرْجِهالِيَّةُ الوَحْشِيَّة

lateral gastrocnemius muscle العَضَلَةُ الوَحْشِيَّةُ للسَّاق

lateral pterygoid muscle العَضَلَةُ الجَناحِيَّةُ الوَحشِيَّة

latissimus dorsi muscle العَضَلَةُ الظَّهْرِيَّةُ العَرِيْضَة

least gluteal muscle العَضَلَةُ الأَلَوِيَّةُ الصُّغْرى

lesser rhomboid muscle العَضَلَةُ المُعَيَّنِيَّةُ الصَّغيرَة

lesser zygomatic muscle العَضَلَةُ الوَجْنِيَّةُ الصَّغيرَة

levator ani muscle العَضَلَةُ الرَّافِعَةُ للشَّرْج

levator muscle of angle of mouth العَضَلَةُ الرَّافِعَةُ لزَاوِيَةِ الفَم

levator muscle of prostate العَضَلَةُ الرَّافِعَةُ للبِرُوسْتاتَة

levator muscle of scapula العَضَلَةُ الرَّافِعَةُ للكَتِف

levator muscle of thyroid gland العَضَلَةُ الرَّافِعَةُ للغُدَّةِ الدَّرَقِيَّة

levator muscle of upper eyelid العَضَلَةُ الرَّافِعَةُ للجَفْنِ العُلْوِيّ

levator muscle of upper lip العَضَلَةُ الرَّافِعَةُ للشَّفَةِ العُلْوِيَّة

levator muscle of upper lip and ala of nose
العَضَلَةُ الرَّافِعَةُ للشَّفَةِ العُلْوِيَّةِ ولجَناحِ الأَنْف

levator muscle of velum palatinum العَضَلَةُ الرَّافِعَةُ للحَفَّافِ (العَضَلَةُ الرَّافِعَةُ لشِراعِ الحَنَك)

levator muscles of ribs العَضَلاتُ الرَّافِعَةُ للأَضْلاع

lingual muscles عَضَلاتُ اللِّسان

long abductor muscle of thumb العَضَلَةُ الطَّوِيلَةُ المُبَعِّدَةُ لإِبْهامِ اليَد

long adductor muscle العَضَلَةُ المُقَرِّبَةُ الطَّويلَة

long extensor muscle of great toe العَضَلَةُ الطَّويلَةُ الباسِطَةُ لإِبْهامِ القَدم

long extensor muscle of thumb العَضَلَةُ الباسِطَةُ الطَّويلَةُ لإِبْهامِ اليَد

long extensor muscle of toes العَضَلَةُ الباسِطَةُ الطَّويلَةُ لأَصَابِعِ القَدَم

long fibular muscle (musculus peroneus longus)
العَضَلَةُ الشَّظَوِيَّةُ الطَّويلَة

long flexor muscle of great toe العَضَلَةُ الطَّويلَةُ المُثْنِيَةُ لإِبْهامِ القَدَم

long flexor muscle of thumb العَضَلَةُ الطَّويلَةُ المُثْنِيَةُ لإِبْهامِ اليَد

long flexor muscle of toes العَضَلَةُ الطَّويلَةُ المُثْنِيَةُ لأَصَابِعِ القَدَم

long levator muscles of ribs العَضَلاتُ الطَّويلَةُ الرَّافِعَةُ للأَضْلاع

long palmar muscle العَضَلَةُ الرَّاحِيَّةُ الطَّويلَة

long peroneal muscle العَضَلَةُ الشَّظَوِيَّةُ الطَّويلَة

long rotator muscles العَضَلاتُ المُدِيرَةُ الطَّويلَة

longissimus muscle العَضَلَةُ الطُّولى

longissimus muscle of back العَضَلَةُ الطُّولى للظَّهْر

longissimus muscle of head العَضَلَةُ الطُّولى للرَّأْس

longissimus muscle of neck العَضَلَةُ الطُّولى للرَّقَبَة

longissimus muscle of thorax العَضَلَةُ الطُّولى للصَّدْر

lumbrical muscles of foot العَضَلاتُ الخَراطِينِيَّةُ للقَدَم

lumbrical muscles of hand العَضَلاتُ الخَراطِينِيَّةُ لليَد

Luschka's muscles (uterosacral ligaments) عَضَلاتُ لوشكا (الأَرْبِطَةُ الرَّحِمِيَّةُ العَجُزِيَّة)

masseter muscle العَضَلَةُ الماضِغَة

medial anconeus muscle العَضَلَةُ المِرْفَقِيَّةُ الإِنْسِيَّة

medial gastrocnemius muscle العَضَلَةُ الإِنْسِيَّةُ للسَّاق

medial pterygoid muscle العَضَلَةُ الجَناحِيَّةُ الإِنْسِيَّة

Merkel's muscle (musculus ceratocricoideus) عَضَلَةُ ميركيل (العَضَلَةُ القَرْنِيَّةُ الدَّرَقِيَّةُ الحِلْقِيَّة)

mesothenar muscle (musculus adductor pollicis)
العَضَلَةُ الرَّانِفِيَّةُ المُتَوَسِّطَة (العَضَلَةُ المُقَرِّبَةُ لإِبْهامِ اليَد)

middle constrictor muscle of pharynx العَضَلَةُ المُضَيِّقَةُ البُلْعومِيَّةُ المُتَوَسِّطَة

middle scalene muscle العَضَلَةُ الأَخْمَعِيَّةُ المُتَوَسِّطَة

Muller's muscle (1. fibrae circulares musculi ciliaris 2. musculus orbitalis 3. musculus tarsalis superior) عَضَلَةُ مولَّر (1. الأَلْيافُ الدائِرِيَّةُ لِلعَضَلَةِ الهَدَبِيَّةِ 2. العَضَلَةُ الحَجاجِيَّةُ 3. العَضَلَةُ الجَفْنِيَّةُ العُلْوِيَّة)

multifidus muscles العَضَلاتُ العَديدَةُ الفُلوح
multipennate muscle العَضَلَةُ المُتَعَدِّدَةُ الأَوتار
muscle bundle حُزْمَةٌ عَضَلِيَّة
muscle column (sarcostyle) عَمودٌ عَضَلِيّ (حِزْمَةٌ لُيَيْفِيَّة عَضَلِيَّة)
muscle fiber لِيفٌ عَضَلِيّ
muscle of antitragus عَضَلَةُ المَرْزَة
muscle of Henle (musculus auricularis anterior) عَضَلَةُ هنلي (العَضَلَةُ الأُذُنِيَّةُ الأَمامِيَّة)
muscle of tragus عَضَلَةُ الزَّنَمَة
muscle of Treitz (musculus suspensorius duodeni) عَضَلَةُ ترايتس (العَضَلَةُ المُعَلِّقَةُ للاِثْناعَشَرِيّ)
muscle of uvula عَضَلَةُ اللَّهاة
muscle origin مَنْشَأُ العَضَلَة
muscle plate اللُّوَيحَةُ العَضَلِيَّة
muscle sense الحِسُّ العَضَلِيّ
muscle spasm تَشَنُّجٌ عَضَلِيّ
muscle spindle مِغْزَلٌ عَضَلِيّ
muscle sugar سُكَّرُ العَضَل
muscle tone تَوَتُّرُ العَضَلَة
muscles of auditory ossicles عَضَلاتُ عُظَيماتِ السَّمْع
muscles of eye (musculi bulbi) عَضَلاتُ العَين
muscles of fauces عَضَلاتُ الحَلْق
muscles of hyoid bone عَضَلاتُ العَظْمِ اللاَّمِيّ
muscles of neck (musculi colli) عَضَلاتُ الرَّقَبَة
muscles of palate and fauces عَضَلاتُ الحَنَكِ والحَلْق
muscles of perineum عَضَلاتُ العِجان
muscles of tongue (lingual muscles) عَضَلاتُ اللِّسان
mylohyoid muscle العَضَلَةُ الضِّرْسِيَّةُ اللامِيَّة
mylopharyngeal muscle (pars mylopharyngea musculi constrictoris pharyngis superioris) العَضَلَةُ الضِّرْسِيَّةُ البُلْعومِيَّة (الجُزْءُ الضِّرْسِيُّ البُلْعومِيُّ لِلعَضَلَةِ البُلْعومِيَّةِ المُضَيِّقَةِ العُلْوِيَّة)
nasal muscle العَضَلَةُ الأَنْفِيَّة
nonstriated muscle (involuntary muscle) عَضَلَةٌ غَيرُ مُخَطَّطَة (عَضَلَةٌ لاإِرادِيَّة)
oblique arytenoid muscle العَضَلَةُ الطِّرْجِهالِيَّةُ المائِلَة
oblique muscle of auricle العَضَلَةُ المائِلَةُ الأُذُنِيَّة
occipital muscle العَضَلَةُ القَذالِيَّة
occipitofrontal muscle العَضَلَةُ القَذالِيَّةُ الجَبْهِيَّة
Ochsner's muscle عَضَلَةُ أُكْسنر (بالقرب من فتحة قناة الصفراء)
ocular muscles عَضَلاتُ المُقْلَة
Oddi's muscle (musculus sphincter ductus choledochi) عَضَلَةُ أودي (عَضَلَةُ مَصَرَّةِ قَناةِ الصَّفْراء)
omohyoid muscle العَضَلَةُ الكَتِفِيَّةُ اللامِيَّة
opposing muscle of little finger العَضَلَةُ المُقابِلَةُ للخِنْصَر
opposing muscle of thumb العَضَلَةُ المُقابِلَةُ لإِبْهامِ اليَدِ
orbicular muscle العَضَلَةُ الدُّوَيْرِيَّة
orbicular muscle of eye عَضَلَةُ العَيْنِ الدُّوَيْرِيَّة
orbicular muscle of mouth عَضَلَةُ الفَمِ الدُّوَيْرِيَّة
orbital muscle العَضَلَةُ الحَجاجِيَّة
organic muscle (visceral muscle) عَضَلَةُ الأَعْضاء (عَضَلَةٌ حَشَوِيَّة)
palatoglossus muscle العَضَلَةُ الحَنَكِيَّةُ اللِّسانِيَّة
palatopharyngeal muscle العَضَلَةُ الحَنَكِيَّةُ البُلْعومِيَّة
palmar interosseous muscles العَضَلاتُ الرَّاحِيَّةُ بَينَ العِظام
papillary muscles العَضَلاتُ الحُلَيْمِيَّة
pectinate muscles العَضَلاتُ المِمْشَطِيَّة (في القلب)
pectineal muscle العَضَلَةُ العانِيَّة
penniform muscle (musculus unipennatus) العَضَلَةُ الرِّيْشِيَّةُ الشَّكْل (العَضَلَةُ الأُحادِيَّةُ الوَتَر)
pharyngopalatine muscle العَضَلَةُ الحَنَكِيَّةُ البُلْعومِيَّة
Philips' muscle عَضَلَةُ فيليبس (في المعصم)
piriform muscle العَضَلَةُ الكُمَّثْرِيَّة
plain muscle (involuntary muscle) عَضَلَةٌ مَلْساء (عَضَلَةٌ لاإِرادِيَّة)
plantar interosseous muscles العَضَلاتُ الأَخْمَصِيَّةُ بَينَ العِظام

plantar muscle العَضَلَةُ الأَخْمَصِيَّة
platysma muscle العَضَلَةُ الجِلْدِيَّةُ للعُنُق
pleuroesophageal muscle العَضَلَةُ الجَنْبِيَّةُ المَريئِيَّة
popliteal muscle العَضَلَةُ المَأْبِضِيَّة
postaxial muscle العَضَلَةُ خَلْفَ مِحْوَرِ الطَّرَف
posterior auricular muscle العَضَلَةُ الأُذُنِيَّةُ الخَلْفِيَّة
posterior cricoarytenoid muscle العَضَلَةُ الحِلْقِيَّةُ الطِّرْجِهالِيَّةُ الخَلْفِيَّة
posterior inferior serratus muscle العَضَلَةُ المِنْشارِيَّةُ الخَلْفِيَّةُ السُّفْلِيَّة
posterior intertransverse muscles of neck العَضَلاتُ بَينَ المُسْتَعْرِضاتِ الخَلْفِيَّةُ الرَّقَبِيَّة
posterior papillary muscle of left ventricle العَضَلَةُ الحُلَيْمِيَّةُ الخَلْفِيَّةُ للبُطَينِ الأَيسَر
posterior papillary muscle of right ventricle العَضَلَةُ الحُلَيْمِيَّةُ الخَلْفِيَّةُ للبُطَينِ الأَيمَن
posterior sacrococcygeal muscle العَضَلَةُ العَجُزِيَّةُ العُصْعُصِيَّةُ الخَلْفِيَّة
posterior scalene muscle العَضَلَةُ الأَخْمَعِيَّةُ الخَلْفِيَّة
posterior superior serratus muscle العَضَلَةُ المِنْشارِيَّةُ الخَلْفِيَّةُ العُلْوِيَّة
posterior tibial muscle العَضَلَةُ الظُّنْبُوبِيَّةُ الخَلْفِيَّة
preaxial muscle العَضَلَةُ أَمامَ مِحْوَرِ الطَّرَف
prevertebral muscles العَضَلاتُ أَمامَ الفِقْرات
procerus muscle العَضَلَةُ النّاحِلَة
pronator muscle round العَضَلَةُ الكابَّةُ المُدَوَّرَة
proper extensor muscle of fifth digit العَضَلَةُ المَخْصُوصَةُ للخِنْصَر
pterygopharyngeal muscle (pars pterygopharyngea musculi constrictoris pharyngis superioris) العَضَلَةُ الجَناحِيَّةُ البُلْعومِيَّة (الجُزْءُ الجَناحِيُّ البُلْعومِيُّ لِلعَضَلَةِ العُلْوِيَّةِ المُضَيِّقَةِ لِلبُلْعُوم)
pubicoperitoneal muscle (ligamentum interfoveolare) العَضَلَةُ العانِيَّةُ الصِّفاقِيَّة (الرِّباطُ بَينَ النُّقَيرات)
pubococcygeal muscle العَضَلَةُ العانِيَّةُ العُصْعُصِيَّة
puboprostatic muscle العَضَلَةُ العانِيَّةُ البروسْتاتِيَّة
puborectal muscle العَضَلَةُ العانِيَّةُ المُسْتَقيمِيَّة
pubovaginal muscle العَضَلَةُ العانِيَّةُ المَهْبِلِيَّة
pubovesical muscle العَضَلَةُ العانِيَّةُ المَثانِيَّة
pyramidal muscle العَضَلَةُ الهَرَمِيَّة
pyramidal muscle of auricle العَضَلَةُ الهَرَمِيَّةُ للأُذُن
quadrate muscle of lower lip العَضَلَةُ المُرَبَّعَةُ للشَّفَةِ السُّفْلِيَّة
quadrate muscle of sole العَضَلَةُ المُرَبَّعَةُ الأَخْمَصِيَّة
quadrate muscle of thigh العَضَلَةُ المُرَبَّعَةُ الفَخِذِيَّة
quadrate muscle of upper lip العَضَلَةُ المُرَبَّعَةُ للشَّفَةِ العُلْوِية
quadrate pronator muscle العَضَلَةُ الكابَّةُ المُرَبَّعَة
quadriceps muscle of thigh العَضَلَةُ الرُّباعِيَّةُ الرُّؤوسِ الفَخِذِيَّة
rectococcygeus muscle العَضَلَةُ المُسْتَقيمِيَّةُ العُصْعُصِيَّة
rectourethral muscle العَضَلَةُ المُسْتَقيمِيَّةُ الإِحْليلِيَّة
rectouterine muscle العَضَلَةُ المُسْتَقيمِيَّةُ الرَّحِمِيَّة
rectovesical muscle العَضَلَةُ المُسْتَقيمِيَّةُ المَثانِيَّة
red muscle عَضَلَةٌ حَمْراء
Reisseisen's muscles عَضَلاتُ ريسيسن (العَضَلاتُ المَلْساءُ للقُصَيبات)
ribbon muscles (musculi infrahyoidei) العَضَلاتُ الشَّرِيطِيَّة (العَضَلاتُ تَحْتَ اللاّمِيَّة)
rider's muscles عَضَلاتُ الفارِس (العَضَلاتُ المُقَرِّبَةُ لِلفَخِذ)
Riolan's muscle (1. musculus cremaster 2. ciliary muscle) عَضَلَةُ ريولان (1. العَضَلَةُ المُشَمِّرَةُ 2. العَضَلَةُ الهَدَبِيَّة)
risorius muscle العَضَلَةُ الضَّحِكِيَّة
rotator muscle العَضَلَةُ المُدِيرَة
rotator muscles of neck العَضَلاتُ المُدِيرَةُ للرَّقَبَة
rotator muscles of thorax العَضَلاتُ المُدِيرَةُ للصَّدْر
Rouget's muscle عَضَلَةُ روجيه (الجُزْءُ المُدَوَّرُ مِنَ العَضَلَةِ الهَدَبِيَّة)
Ruysch's muscle عَضَلَةُ رويش (النَّسِيجُ العَضَلِيُّ لِقاعِ الرَّحِم)
sacrospinal muscle (musculus erector spinae)

short flexor muscle of toes العَضَلَةُ القَصيرَةُ المُثْنِيَةُ لأَصَابِعِ القَدَم
short levator muscles of ribs العَضَلاتُ القَصِيْرَةُ الرَّافِعَةُ للأَضْلاع
short palmar muscle العَضَلَةُ الرَّاحِيَّةُ القَصيرَة
short peroneal muscle العَضَلَةُ الشَّظَوِيَّةُ القَصيرَة
short rotator muscles العَضَلاتُ المُدِيرَةُ القَصيرَة
skeletal muscles العَضَلاتُ الهَيْكَلِيَّة
slow muscle (red muscle) عَضَلَةٌ بَطيئَة (عَضَلَةٌ حَمْراء)
smaller pectoral muscle العَضَلَةُ الصَّدْرِيَّةُ الصَّغيرَة
smaller psoas muscle العَضَلَةُ القَطَنِيَّةُ الصَّغيرَة
smallest adductor muscle العَضَلَةُ المُقَرِّبَةُ الصُّغْرَى
smallest scalene muscle العَضَلَةُ الأَخْمَعِيَّةُ الصُّغْرَى
smooth muscle عَضَلَةٌ مَلْساء
soleus muscle العَضَلَةُ النَّعْلِيَّة
somatic muscles (musculi skeleti) العَضَلاتُ الجِسْمِيَّةُ (العَضَلاتُ الهَيْكَلِيَّة)
sphincter muscle عَضَلَةٌ مَصَرَّة
sphincter muscle of bile duct العَضَلَةُ المَصَرَّةُ لِقَناةِ الصَّفْراء
sphincter muscle of hepatopancreatic ampulla
العَضَلَةُ المَصَرَّةُ للأُمْبُولَةِ الكَبِدِيَّةِ البَنْكِرْياسِيَّة
sphincter muscle of membranous urethra العَضَلَةُ المَصَرَّةُ للإِحْليلِ الغِشَائِيّ
sphincter muscle of pupil العَضَلَةُ المَصَرَّةُ للحَدَقَة
sphincter muscle of pylorus العَضَلَةُ المَصَرَّةُ للبَوَّاب
sphincter muscle of urethra العَضَلَةُ المَصَرَّةُ للإِحْليل
sphincter muscle of urinary bladder العَضَلَةُ المَصَرَّةُ للمَثانَة
spinal muscle العَضَلَةُ الشَّوْكِيَّة
splenius muscle of head العَضَلَةُ الطَّاحِلَةُ الرَّأْسِيَّة
splenius muscle of neck العَضَلَةُ الطَّاحِلَةُ العُنُقِيَّة
stapedius muscle العَضَلَةُ الرِّكابِيَّة
sternal muscle العَضَلَةُ القَصِّيَّة
sternocleidomastoid muscle العَضَلَةُ القَصِّيَّةُ التَّرْقُوِيَّةُ الخُشَّائِيَّة

العَضَلَةُ العَجُزِيَّةُ الشَّوْكِيَّة (العَضَلَةُ النَّاصِبَةُ للسَّناسِن)
salpingopharyngeal muscle العَضَلَةُ النَّفيرِيَّةُ البُلْعومِيَّة
Santorini's muscle (1. musculus risorius 2. musculus incisurae helicis) عَضَلَةُ سانتوريني (1. العَضَلَةُ الضَّحِكِيَّةُ 2. العَضَلَةُ الثَّلْمِيَّةُ الحِتارِيَّة)
sartorius muscle العَضَلَةُ الخَيَّاطِيَّة
semimembranous muscle العَضَلَةُ الغِشائِيَّةُ النِّصْف
semispinal muscle العَضَلَةُ الشَّوْكِيَّةُ النِّصْفِيَّة
semispinal muscle of head العَضَلَةُ الشَّوْكِيَّةُ النِّصْفِيَّةُ للرَّأس
semispinal muscle of neck العَضَلَةُ الشَّوْكِيَّةُ النِّصْفِيَّةُ للرَّقَبَة
semispinal muscle of thorax العَضَلَةُ الشَّوْكِيَّةُ النِّصْفِيَّةُ للصَّدْر
semitendinous muscle العَضَلَةُ الوَتَرِيَّةُ النِّصْف
septal papillary muscles of right ventricle
العَضَلات الحَلَمِيَّةُ الحَاجِزِيَّةُ للبُطَينِ الأَيمَن
short abductor muscle of thumb العَضَلَةُ القَصيرَةُ المُبَعِّدَةُ لإِبْهامِ اليَد
short adductor muscle العَضَلَةُ المُقَرِّبَةُ القَصيرَة
short anconeus muscle العَضَلَةُ المِرْفَقِيَّةُ القَصيرَة
short extensor muscle of great toe العَضَلَةُ القَصيرَةُ الباسِطَةُ لإِبْهامِ القَدَم
short extensor muscle of thumb العَضَلَةُ الباسِطَةُ القَصيرَةُ لإِبْهامِ اليَد
short extensor muscle of toes العَضَلَةُ الباسِطَةُ القَصيرَةُ لأَصَابِعِ القَدَم
short fibular muscle العَضَلَةُ الشَّظَوِيَّةُ القَصيرَة
short flexor muscle of great toe العَضَلَةُ القَصيرَةُ المُثْنِيَةُ لإِبْهامِ القَدَم
short flexor muscle of little finger العَضَلَةُ القَصيرَةُ المُثْنِيَةُ للخِنْصَر
short flexor muscle of little toe العَضَلَةُ القَصيرَةُ المُثْنِيَةُ لخِنْصَرِ القَدَم
short flexor muscle of thumb العَضَلَةُ القَصيرَةُ المُثْنِيَةُ لإِبْهامِ اليَد

sternohyoid muscle العَضَلَةُ القَصِّيَّةُ اللامِيَّة
sternomastoid muscle العَضَلَةُ القَصِّيَّةُ الخُشَّائِيَّة
sternothyroid muscle العَضَلَةُ القَصِّيَّةُ الدَّرَقِيَّة
strap muscles العَضَلاتُ الإساريَّة (لِلرَّقَبَة)
striated muscle (striped muscle) عَضَلَةٌ مُخَطَّطَة
striped muscle (musculus skeleti) عَضَلَةٌ مُخَطَّطَة (عَضَلَةٌ هَيْكَلِيَّة)
styloglossus muscle العَضَلَةُ الإبْرِيَّةُ اللِّسانِيَّة
stylohyoid muscle العَضَلَةُ الإبْرِيَّةُ اللامِيَّة
stylopharyngeus muscle العَضَلَةُ الإبْرِيَّةُ البُلْعومِيَّة
subclavius muscle العَضَلَةُ تَحْتَ التَّرْقُوة
subcostal muscle العَضَلَةُ تَحْتَ الضِّلْع
subscapular muscle العَضَلَةُ تَحْتَ الكَتِف
subvertebral muscle العَضَلَةُ تَحْتَ الفَقَار
superciliary depressor muscle العَضَلَةُ الخافِضَةُ لِلحَاجِب
superficial flexor muscle of fingers العَضَلَةُ السَّطْحِيَّةُ المُثْنِيَةُ لإبْهامِ اليَد
superficial transverse muscle of perineum العَضَلَةُ المُسْتَعْرِضَةُ العِجانِيَّةُ السَّطْحِيَّة
superior auricular muscle العَضَلَةُ الأُذُنِيَّةُ العُلْوِيَّة
superior constrictor muscle of pharynx العَضَلَةُ المُضَيِّقَةُ البُلْعومِيَّةُ العُلْوِيَّة
superior gemellus muscle العَضَلَةُ التَّوأَمِيَّةُ العُلْوِيَّة
superior longitudinal muscle of tongue العَضَلَةُ الطُّولانِيَّةُ العُلْوِيَّةُ لِلِّسان
superior oblique muscle of eyeball العَضَلَةُ المائِلَةُ العُلْوِيَّةُ لِلمُقْلَة
superior tarsal muscle عَضَلَةُ تُرْسِ الجَفْنِ العُلْوِيّ
supinator muscle العَضَلَةُ الباسِطَة
suprahyoid muscles العَضَلاتُ فَوقَ اللاَّمِيّ
supraspinous muscle العَضَلَةُ فَوْقَ الشَّوْك
suspensory muscle of duodenum العَضَلَةُ المُعَلِّقَةُ لِلاِثْناعَشَرِيّ
synergic muscles, synergistic muscles عَضَلاتٌ مُتآزِرَة

temporal muscle العَضَلَةُ الصُّدْغِيَّة
temporoparietal muscle العَضَلَةُ الصُّدْغِيَّةُ الجِدارِيَّة
tensor muscle of fascia lata العَضَلَةُ المُوَتِّرَةُ لِلِّفافَةِ العَرِيضَة
tensor muscle of tympanic membrane, tensor muscle of tympanum العَضَلَةُ المُوَتِّرَةُ لِغِشاءِ الطَّبْل
tensor muscle of velum palatinum العَضَلَةُ المُوَتِّرَةُ لِشِراعِ الحَنَك
teres major muscle العَضَلَةُ المُدَوَّرَةُ الكَبِيرَة
teres minor muscle العَضَلَةُ المُدَوَّرَةُ الصَّغِيرَة
thenar muscles (abductor-flexor muscles of the thumb) عَضَلاتُ الرَّانِفَة (العَضَلَتان المُثْنِيَةُ والمُقَرِّبَةُ لإبْهامِ اليَد)
third fibular muscle, third peroneal muscle العَضَلَةُ الشَّظَوِيَّةُ الثَّالِثَة
thyroarytenoid muscle العَضَلَةُ الدَّرَقِيَّةُ الطِّرْجِهالِيَّة
thyroepiglottic muscle العَضَلَةُ الدَّرَقِيَّةُ اللِّسانَ مِزْمارِيَّة
thyrohyoid muscle العَضَلَةُ الدَّرَقِيَّةُ اللامِيَّة
thyropharyngeal muscle العَضَلَةُ الدَّرَقِيَّةُ البُلْعومِيَّة
tonic muscle عَضَلَةٌ مُوَتِّرَة
tracheal muscle العَضَلَةُ الرُّغامِيَّة
trachelomastoid muscle (musculus longissimus capitis) العَضَلَةُ الرَّقَبِيَّةُ الخُشَّائِيَّة (العَضَلَةُ الطُّولَى الرَّأْسِيَّة)
transverse arytenoid muscle العَضَلَةُ الطِّرْجِهالِيَّةُ المُسْتَعْرِضَة
transverse muscle of abdomen العَضَلَةُ المُسْتَعْرِضَةُ البَطْنِيَّة
transverse muscle of auricle العَضَلَةُ المُسْتَعْرِضَةُ الأُذُنِيَّة
transverse muscle of chin العَضَلَةُ المُسْتَعْرِضَةُ الذَّقْنِيَّة
transverse muscle of nape العَضَلَةُ المُسْتَعْرِضَةُ القَفَوِيَّة
transverse muscle of thorax العَضَلَةُ المُسْتَعْرِضَةُ الصَّدْرِيَّة
transverse muscle of tongue العَضَلَةُ المُسْتَعْرِضَةُ اللِّسانِيَّة
transversospinal muscle العَضَلَةُ المُسْتَعْرِضَةُ الشَّوكِيَّة

trapezius muscle العَضَلَةُ شِبْهُ المُنْحَرِفَة
triangular muscle (musculus triangularis) العَضَلَةُ المُثَلَّثَة
triceps muscle of arm العَضَلَةُ الثُّلاثِيَّةُ الرُّؤوسِ العضُدِيَّة
triceps muscle of calf العَضَلَةُ الثُّلاثِيَّةُ الرُّؤوسِ الرَّبْلِيَّة
twitch muscle عَضَلَةٌ نَفْضِيَّة
unipennate muscle العَضَلَةُ الأُحادِيَّةُ الوَتَر
unitary muscle عَضَلَةٌ وَحْدَوِيَّة
unstriated muscle (involuntary muscle) عَضَلَةٌ لامُخَطَّطَة (عَضَلَةٌ لاإرادِيَّة)
ventral sacrococcygeal muscle العَضَلَةُ العَجُزِيَّةُ العُصْعُصِيَّةُ البَطْنانِيَّة
vertical muscle of tongue عَضَلَةُ اللِّسانِ العَمودِيَّة
vestigial muscle عَضَلَةٌ أثارِيَّة
visceral muscle عَضَلَةٌ حَشَوِيَّة
vocal muscle العَضَلَةُ الصَّوتِيَّة
volar interosseous muscles العَضَلاتُ الرَّاحِيَّةُ بَينَ العِظام
voluntary muscle عَضَلَةٌ إرادِيَّة
white muscle عَضَلَةٌ بَيضاء
Wilson's muscle (musculus sphincter urethrae) عَضَلَةُ ويلسون (العَضَلَةُ المَصَرَّةُ الإحْليلِيَّة)
yoked muscles عَضَلاتٌ مُقْتَرِنَة
zygomatic muscle العَضَلَةُ الوَجْنِيَّة

**muscular; muscularis** **عَضَلِيّ**

muscular coat (tunica muscularis) الغِلالَةُ العَضَلِيَّة
muscular funnel القِمْعُ العَضَلِيّ (العضلات العين)
muscular layer of fallopian tube الطَّبَقَةُ العَضَلِيَّةُ للبُوق
muscular mass الكُتْلَةُ العَضَلِيَّة
muscular segment (myotome) قِطْعَةٌ عَضَلِيَّة (بَضْعَةٌ عَضَلِيَّة)
muscular sulcus of tympanic cavity التَّلَمُ المَفْصِلِيُّ للجَوفِ الطَّبْلِيّ
muscular system الجِهازُ العَضَلِيّ
muscular triangle المُثَلَّثُ العَضَلِيّ
muscular tubercle of atlas (tuberculum anterius atlantis) الحُدَيبَةُ العَضَلِيَّةُ للفَهْقَة (الحُدَيبَةُ الأَمامِيَّةُ للفَهْقَة)
muscular tunic (tunica muscularis) الغِلالَةُ العَضَلِيَّة

**muscularis external** (tunica muscularis) **ظاهِرُ العَضَلَة** (الغِلالَةُ العَضَلِيَّة)

**musculi TA** [pl. musculus] **عَضَلات** [ف: عَضَلَه]

musculi abdominis TA العَضَلاتُ البَطْنِيَّة
musculi arrectores pilorum TA العَضَلاتُ المُقِفَّةُ للشَّعْر
musculi auricularii TA عَضَلاتُ الأُذُن
musculi bulbi TA عَضَلاتُ المُقْلَة
musculi capitis TA عَضَلاتُ الرَّأس
musculi coccygei العَضَلاتُ العُصْعُصِيَّة
musculi colli TA العَضَلاتُ الرَّقَبِيَّة
musculi diaphragmatis pelvis TA العَضَلاتُ الحِجابِيَّةُ الحَوْضِيَّة
musculi diaphragmatis urogenitalis TA العَضَلاتُ الحِجابِيَّةُ البَوْلِيَّةُ التَّناسُلِيَّة
musculi dorsi TA عَضَلاتُ الظَّهر
musculi extremitatis inferioris عَضَلاتُ الطَّرَفِ السُّفْلِيّ
musculi extremitatis superioris عَضَلاتُ الطَّرَفِ العُلْوِيّ
musculi faciales et masticatories العَضَلاتُ الوَجْهِيَّةُ والمَضْغِيَّة
musculi incisivi labii inferioris العَضَلاتُ القاطِعِيَّةُ للشَّفَةِ السُّفْلِيَّة
musculi incisivi labii superioris العَضَلاتُ القاطِعِيَّةُ للشَّفَةِ العُلْوِيَّة
musculi infracostales (musculi subcostales) العَضَلاتُ تَحْتَ الضِّلْعِيَّة
musculi infrahyoidei TA العَضَلَةُ تَحْتَ اللَّامِيَّة
musculi intercostales externi TA العَضَلاتُ الوَرْبِيَّةُ الظَّاهِرَة
musculi intercostales interni TA العَضَلاتُ الوَرْبِيَّةُ

الغائِرَة

musculi intercostales intimi TA العَضَلاتُ الوَرْبِيَّةُ العَميقَة

musculi interossei dorsales manus TA العَضَلاتُ الظَّهْرانِيَّةُ بَينَ عِظامِ اليَد

musculi interossei dorsales pedis TA العَضَلاتُ الظَّهْرانِيَّةُ بَينَ عِظامِ القَدَم

musculi interossei palmares TA العَضَلاتُ الرَّاحِيَّةُ بين العِظَام

musculi interossei plantares TA العَضَلاتُ الأَخْمَصِيَّةُ بين العِظَام

musculi interossei volares العَضَلاتُ الرَّاحِيَّةُ بين العِظَام

musculi interspinales cervicis TA العَضَلاتُ بَينَ الأَشْوَاكِ العُنُقِيَّة

musculi interspinales lumborum TA العَضَلاتُ بَينَ الأَشْوَاكِ القَطَنِيَّة

musculi interspinales TA العَضَلاتُ بَينَ الأَشْواكِ

musculi interspinales thoracis TA العَضَلاتُ بَينَ الأَشْواكِ الصَّدْرِيَّه

musculi intertransversarii anteriores العَضَلاتُ بَينَ المُسْتَعْرِضاتِ الصَّدْرِيَّةِ الأَمَامِيَّة

musculi intertransversarii anteriores cervicis TA العَضَلاتُ الأَماميَّةُ بَينَ المُسْتَعْرِضاتِ الرَّقَبِيَّة

musculi intertransversarii laterales العَضَلاتُ الوَحْشِيَّةُ بَينَ المُسْتَعْرِضاتِ

musculi intertransversarii laterales lumborum TA العَضَلاتُ الوَحْشِيَّةُ بَينَ المُسْتَعْرِضاتِ القَطَنِيَّة

musculi intertransversarii mediales العَضَلاتُ الإِنْسِيَّةُ بَينَ المُسْتَعْرِضاتِ

musculi intertransversarii mediales lumborum TA العَضَلاتُ الإِنْسِيَّةُ بَينَ المُسْتَعْرِضاتِ القَطَنِيَّة

musculi intertransversarii TA العَضَلاتُ بَينَ المُسْتَعْرِضات

musculi intertransversarii posteriores العَضَلاتُ الخَلْفِيَّةُ بَينَ المُسْتَعْرِضاتِ

musculi intertransversarii posteriores cervicis TA العَضَلاتُ الخَلْفِيَّةُ بَينَ المُسْتَعْرِضاتِ الرَّقَبِيَّة

musculi intertransversarii thoracis TA العَضَلاتُ بَينَ المُسْتَعْرِضاتِ الصَّدْرِيَّة

musculi laryngis TA عَضَلاتُ الحَنْجَرَة

musculi levatores costarum breves TA العَضَلاتُ القَصيرَةُ الرَّافِعَةُ للأَضْلاع

musculi levatores costarum longi TA العَضَلاتُ الطَّويلَةُ الرَّافِعَةُ للأَضْلاع

musculi levatores costarum TA العَضَلاتُ الرَّافِعَةُ للأَضْلاع

musculi linguae TA عَضَلاتُ اللِّسان

musculi lumbricales manus TA العَضَلاتُ الخَراطينِيَّةُ لليَد

musculi lumbricales pedis TA العَضَلاتُ الخَراطينِيَّةُ للقَدَم

musculi membri inferioris TA عَضَلاتُ الطَّرَفَينِ السُّفْلِيَّين

musculi membri superioris TA عَضَلاتُ الطَّرَفَينِ العُلْوِيَّين

musculi multifidi TA العَضَلاتُ العَديدَةُ الفُلوح

musculi oculi عَضَلاتُ المُقْلَة

musculi ossiculorum auditoriorum TA عَضَلاتُ عُظَيْماتِ الأُذُن

musculi ossis hyoidei عَضَلاتُ العَظْمِ اللاَّمِيّ

musculi palati TA عَضَلاتُ الحَنَك

musculi palati et faucium TA عَضَلاتُ الحَنَكِ والحَلْق

musculi papillares TA العَضَلاتُ الحُلَيْمِيَّة

musculi papillares septales ventriculi dextri TA العَضَلاتُ الحُلَيْمِيَّةُ الحاجِزِيَّةُ للبُطَيْنِ الأَيمَن

musculi pectinati TA العَضَلاتُ المِشْطِيَّة

musculi perineales TA, musculi perinei TA العَضَلاتُ العِجانِيَّة

musculi rotatores TA العَضَلاتُ المُديْرَة

musculi rotatores breves العَضَلاتُ المُديْرَةُ القَصيرَة

musculi rotatores cervicis TA العَضَلاَتُ المُدِيْرَةُ الرَّقَبِيَّة

musculi rotatores longi العَضَلاَتُ المُدِيْرَةُ الطَّوِيلَة

musculi rotatores lumborum TA العَضَلاَتُ المُدِيْرَةُ القَطَنِيَّة

musculi rotatores thoracis TA العَضَلاَتُ المُدِيْرَةُ الصَّدْرِيَّة

musculi skeleti TA العَضَلاَتُ الهَيْكَلِيَّة

musculi subcostales TA العَضَلاَتُ تَحْتَ الضِّلْعِيَّة

musculi suboccipitales TA العَضَلاَتُ تَحْتَ القَذالِيَّة

musculi suprahyoidei TA العَضَلاَتُ فَوقَ اللاَّمِيّ

musculi thoracis TA العَضَلاَتُ الصَّدْرِيَّة

**musculo-** سابقة بمعنى **عَضلِيّ**

**musculoaponeurotic** **عَضلِيٌّ سِفاقِيّ**

**musculocutaneous** **عَضَلِيٌّ جِلْدِيّ**

musculocutaneous nerve العَصَبُ العَضَلِيُّ الجِلْدِيّ

musculocutaneous nerve of foot العَصَبُ العَضَلِيُّ الجِلْدِيُّ القَدَمِيّ

musculocutaneous nerve of leg العَصَبُ العَضَلِيُّ الجِلْدِيُّ السّاقِيّ

**musculodermic** **عَضَلِيٌّ جِلْدِيّ**

**musculoelastic** **عَضلِيٌّ مَرِن**

**musculofascial** **عَضلِيٌّ لِفافِيّ**

**musculofibrous** **عَضلِيٌّ لِيفِيّ**

**musculointestinal** **عَضَلِيٌّ مِعَوِيّ**

**musculomembranous** **عَضَلِيٌّ غِشائِيّ**

**musculophrenic** **عَضَلِيٌّ حِجابِيّ**

musculophrenic artery الشِّرْيانُ العَضَلِيُّ الحِجابِيّ

**musculorachidian** 1. **عَضَلِيٌّ نُخَاعِيّ** 2. **عَضَلِيٌّ شَوْكِيّ**

**musculoskeletal** **عَضلِيٌّ هَيكَلِيّ**

musculoskeletal system الجِهازُ العَضَلِيُّ الهَيكَلِيّ

**musculospiral** **عَضَلِيٌّ حَلَزونِيّ**

musculospiral groove (sulcus nervi radialis) التَّلَمُ العَضَلِيُّ الحَلَزونِيّ (تَلَمُ العَصَبِ الكُعْبُرِيّ)

**musculospiralis** (nervus radialis) **العَصَبُ العَضَلِيُّ الحَلَزونِيّ** (العَصَبُ الكُعْبُرِيّ)

**musculotegumentary** **عَضَلِيٌّ جِلْدِيّ**

**musculotendinous** **عَضَلِيٌّ وَتَرِيّ**

musculotendinous cuff كُفَّةٌ عَضَلِيَّةٌ وَتَرِيَّة

**musculotonic** متعلق **بالتَّوَتُّرِ العَضَلِيّ**

**musculus TA** [pl. musculi] **عَضَلَة** [ج: عَضَلات]

musculus abductor digiti minimi manus TA العَضَلَةُ المُبَعِّدَةُ لِخِنْصَرِ اليَد

musculus abductor digiti minimi pedis TA العَضَلَةُ المُبَعِّدَةُ لِخِنْصَرِ القَدَم

musculus abductor digiti quinti manus العَضَلَةُ المُبَعِّدَةُ لِخِنْصَرِ اليَدِ

musculus abductor digiti quinti pedis العَضَلَةُ المُبَعِّدَةُ لِخِنْصَرِ القَدَم

musculus abductor hallucis TA العَضَلَةُ المُبَعِّدَةُ لإِبْهامِ القَدِم

musculus abductor pollicis brevis TA العَضَلَةُ القَصيرَةُ المُبَعِّدَةُ لإِبْهَامِ اليَد

musculus abductor pollicis longus TA العَضَلَةُ الطَّويلَةُ المُبَعِّدَةُ لإِبْهَامِ اليَدِ

musculus adductor brevis TA العَضَلَةُ المُقَرِّبَةُ القَصيرَة

musculus adductor hallucis TA العَضَلَةُ المُقَرِّبَةُ لإِبْهامِ القَدَم

musculus adductor longus TA العَضَلَةُ المُقَرِّبَةُ الطَّويلَة

musculus adductor magnus TA العَضَلَةُ المُقَرِّبَةُ الكَبيرَة

musculus adductor minimus TA العَضَلَةُ المُقَرِّبَةُ القَصيرَة

musculus adductor pollicis TA العَضَلَةُ المُقَرِّبَةُ لإِبْهامِ اليَدِ

musculus anconeus TA العَضَلَةُ المِرْفَقِيَّة

musculus antitragicus TA عَضَلَةُ المَرْزَة

musculus articularis cubiti TA عَضَلَةُ مَفْصِلِ المِرْفَق

musculus articularis genus TA عَضَلَةُ مَفْصِلِ الرُّكْبَة

البُلْعومِيَّة (الجُزْءُ القَرْنِيُّ البُلْعومِيُّ لِلعَضَلَةِ الوُسْطى المُضَيِّقَةُ للبُلْعُوم)

musculus chondroglossus TA العَضَلَةُ الغُضْروفِيَّةُ اللِّسانِيَّة

musculus chondropharyngeus (pars chondropharyngea musculi constrictoris pharyngis medii) العَضَلَةُ الغُضْروفِيَّةُ البُلْعومِيَّة (الجُزْءُ الغُضْروفِيُّ البُلْعومِيُّ لِلعَضَلَةِ الوُسْطى المُضَيِّقَةِ للبُلْعُوْم)

musculus ciliaris TA العَضَلَةُ الهَدَبِيَّة

musculus coccygeus TA العَضَلَةُ العُصْعُصِيَّة

musculus compressor naris (pars transversus musculi nasalis) العَضَلَةُ المُعَصِّرَةُ للمَنْخِرِ (الجُزْءُ المُسْتَعْرِضُ لِلعَضَلاَتِ الأَنْفِيَّة)

musculus constrictor pharyngis inferior TA العَضَلَةُ المُضَيِّقَةُ البُلْعومِيَّةُ السُّفْلِيَّة

musculus constrictor pharyngis medius TA العَضَلَةُ المُضَيِّقَةُ البُلْعومِيَّةُ الوُسْطى

musculus constrictor pharyngis superior TA العَضَلَةُ المُضَيِّقَةُ البُلْعومِيَّةُ العُلْوِيَّة

musculus coracobrachialis TA العَضَلَةُ الغُرابِيَّةُ العَضُدِيَّة

musculus corrugator supercilii TA العَضَلَةُ المُغَضِّنَةُ للحاجِب

musculus cremaster TA العَضَلَةُ المُشَمِّرَة

musculus cricoarytenoideus lateralis TA العَضَلَةُ الحِلْقِيَّةُ الطِّرْجِهالِيَّةُ الوَحْشِيَّة

musculus cricoarytenoideus posterior TA العَضَلَةُ الحِلْقِيَّةُ الطِّرْجِهالِيَّةُ الخَلْفِيَّة

musculus cricopharyngeus (pars cricopharyngea musculi constrictoris pharyngis inferioris) العَضَلَةُ الحِلْقِيَّةُ البُلْعومِيَّة (الجُزْءُ الحِلْقِيُّ البُلْعومِيُّ لِلعَضَلَةِ البُلْعومِيَّةِ المُضَيِّقَةِ السُّفْلِيَّة)

musculus cricothyroideus TA العَضَلَةُ الحِلْقِيَّةُ الدَّرَقِيَّة

musculus cruciatus TA عَضَلَةٌ مُتَصالِبَةُ الأَلْياف

musculus cutaneus TA عَضَلَةٌ جِلْدِيَّة

musculus dartos TA العَضَلَةُ السَّلْخِيَّة

musculus articularis TA عَضَلَةٌ مَفْصِلِيَّة

musculus aryepiglotticus TA العَضَلَةُ الطِّرْجِهالِيَّةُ اللِّسانَ مِزْمارِيَّة

musculus arytenoideus obliquus العَضَلَةُ الطِّرْجِهالِيَّةُ المائِلَة

musculus arytenoideus obliquus TA العَضَلَةُ الطِّرْجِهالِيَّةُ المائِلَة

musculus arytenoideus transversus العَضَلَةُ الطِّرْجِهالِيَّةُ المُسْتَعْرِضَة

musculus arytenoideus transversus TA العَضَلَةُ الطِّرْجِهالِيَّةُ المُسْتَعْرِضَة

musculus auricularis anterior TA العَضَلَةُ الأُذُنِيَّةُ الأَمامِيَّة

musculus auricularis posterior TA العَضَلَةُ الأُذُنِيَّةُ الخَلْفِيَّة

musculus auricularis superior TA العَضَلَةُ الأُذُنِيَّةُ العُلْوِيَّة

musculus biceps brachii TA العَضَلَةُ ذاتُ الرَّأْسَينِ العَضُدِيَّة

musculus biceps femoris TA العَضَلَةُ ذاتُ الرَّأْسَينِ الفَخِذِيَّة

musculus bipennatus TA العَضَلَةُ ذاتُ الوَتَرَين

musculus brachialis TA العَضَلَةُ العَضُدِيَّة

musculus brachioradialis TA العَضَلَةُ العَضُدِيَّةُ الكُعْبُرِيَّة

musculus broncho-esophageus TA العَضَلَةُ القَصَبِيَّةُ المَريئِيَّة

musculus buccinator TA العَضَلَةُ المُبَوِّقَة

musculus buccopharyngeus العَضَلَةُ الشِّدْقِيَّةُ البُلْعومِيَّة

musculus bulbocavernosus العَضَلَةُ البَصَلِيَّةُ الكَهْفِيَّة

musculus bulbospongiosus TA العَضَلَةُ البَصَلِيَّةُ الإِسْفَنْجِيَّة

musculus ceratocricoideus TA العَضَلَةُ القَرْنِيَّةُ الدَّرَقِيَّةُ الحَلَقِيَّة

musculus ceratopharyngeus (pars ceratopharyngea musculi constrictoris pharyngis medii) العَضَلَةُ القَرْنِيَّةُ

musculus deltoideus TA العَضَلَةُ الدَّالِيَّة

musculus depressor anguli oris TA العَضَلَةُ الخافِضَةُ لزاوِيَةِ الفَم

musculus depressor labii inferioris TA العَضَلَةُ الخافِضَةُ للشَّفَةِ السُّفْلِيَّة

musculus depressor septi nasi TA العَضَلَةُ الخافِضَةُ لحَاجِزِ الأَنْف

musculus depressor supercilii TA العَضَلَةُ الخافِضَةُ للحَاجِب

musculus detrusor vesicae TA العَضَلَةُ النَّافِصَةُ المَثانِيَّة

musculus digastricus TA العَضَلَةُ ذاتُ البَطْنَين

musculus dilator naris (pars alaris musculi nasalis) العَضَلَةُ المُوَسِّعَةُ للمَنْخِر (الجُزْءُ الجَناحِيُّ للعَضَلَةِ الأَنْفِيَّة)

musculus dilator pupillae TA العَضَلَةُ المُوَسِّعَةُ للحَدَقَة

musculus epicranius TA عَضَلَةُ الفَرْوَة

musculus epitrochleoanconaeus العَضَلَةُ البُكَيْرِيَّةُ المِرْفَقِيَّة

musculus erector spinae TA العَضَلَةُ النَّاصِبَةُ للسَّناسِن

musculus extensor carpi radialis brevis TA العَضَلَةُ الكُعْبُرِيَّةُ القَصيرَةُ الباسِطَةُ للرُّسْغ

musculus extensor carpi radialis longus TA العَضَلَةُ الكُعْبُرِيَّةُ الطَّويلَةُ الباسِطَةُ للرُّسْغ

musculus extensor carpi ulnaris TA العَضَلَةُ الزَّنْدِيَّةُ الباسِطَةُ للرُّسْغ

musculus extensor digiti minimi TA, musculus extensor digiti quinti proprius العَضَلَةُ الباسِطَةُ لِلخِنْصَر

musculus extensor digitorum brevis TA العَضَلَةُ الباسِطَةُ القَصيرَةُ للأَصابِع

musculus extensor digitorum communis العَضَلَةُ الباسِطَةُ الأَصْلِيَّةُ للأَصابِع

musculus extensor digitorum longus TA العَضَلَةُ الباسِطَةُ الطَّويلَةُ للأَصابِع

musculus extensor digitorum TA العَضَلَةُ الباسِطَةُ للأَصابِع

musculus extensor hallucis brevis TA العَضَلَةُ الباسِطَةُ القَصيرَةُ لإِبْهامِ القَدَم

musculus extensor hallucis longus TA العَضَلَةُ الباسِطَةُ الطَّويلَةُ لإِبْهامِ القَدَم

musculus extensor indicis TA العَضَلَةُ الباسِطَةُ للسَّبَّابَة

musculus extensor indicis proprius العَضَلَةُ الباسِطَةُ المَخْصُوصَةُ للسَّبَّابَة

musculus extensor pollicis brevis TA العَضَلَةُ الباسِطَةُ القَصيرَةُ لإِبْهَامِ اليَدِ

musculus extensor pollicis longus TA العَضَلَةُ الباسِطَةُ الطَّويلَةُ لإِبْهامِ اليَدِ

musculus fibularis brevis TA العَضَلَةُ الشَّظَوِيَّةُ القَصيرَة

musculus fibularis longus TA العَضَلَةُ الشَّظَوِيَّةُ الطَويلَة

musculus fibularis tertius TA العَضَلَةُ الشَّظَوِيَّةُ الثَّالِثَة

musculus fixator baseos stapedis العَضَلَةُ المُثَبِّتَةُ لقاعِدَةِ الرِّكابِيّ

musculus flexor carpi radialis TA العَضَلَةُ المُثْنِيَةُ الكُعْبُرِيَّةُ للرُّسْغ

musculus flexor carpi ulnaris TA العَضَلَةُ المُثْنِيَةُ الزَّنْدِيَّةُ للرُّسْغ

musculus flexor digiti minimi brevis manus TA العَضَلَةُ المُثْنِيَةُ القَصيرَةُ لخِنْصَرِ اليَد

musculus flexor digiti minimi brevis pedis TA العَضَلَةُ المُثْنِيَةُ القَصيرَةُ لخِنْصَرِ القَدَم

musculus flexor digiti quinti brevis manus العَضَلَةُ المُثْنِيَةُ القَصيرَةُ لخِنْصَرِ اليَدِ

musculus flexor digiti quinti brevis pedis العَضَلَةُ المُثْنِيَةُ القَصيرَةُ لخِنْصَرِ القَدَم

musculus flexor digitorum brevis TA العَضَلَةُ المُثْنِيَةُ القَصيرَةُ للأَصَابِع

musculus flexor digitorum longus TA العَضَلَةُ المُثْنِيَةُ الطَويلَةُ للأَصَابِع

musculus helicis major TA العَضَلَةُ الحِتارِيَّةُ الكَبيرَة

musculus helicis minor TA العَضَلَةُ الحِتارِيَّةُ الصَّغيرَة

musculus hyoglossus TA العَضَلَةُ اللاَّمِيَّةُ اللِّسانِيَّة

musculus iliacus TA العَضَلَةُ الحَرْقَفِيَّة

musculus iliococcygeus TA العَضَلَةُ الحَرْقَفِيَّةُ العُصْعُصِيَّة

musculus iliocostalis cervicis TA العَضَلَةُ الحَرْقَفِيَّةُ الضِّلْعِيَّةُ الرَّقَبِيَّة

musculus iliocostalis dorsi العَضَلَةُ الحَرْقَفِيَّةُ الضِّلْعِيَّةُ الصَدْرِيَّة

musculus iliocostalis lumborum TA العَضَلَةُ الحَرْقَفِيَّةُ الضِّلْعِيَّةُ القَطَنِيَّة

musculus iliocostalis TA العَضَلَةُ الحَرْقَفِيَّةُ الضِّلْعِيَّة

musculus iliocostalis thoracis TA العَضَلَةُ الحَرْقَفِيَّةُ الضِّلْعِيَّةُ الصَّدْرِيَّة

musculus iliopsoas TA العَضَلَةُ الحَرْقَفِيَّةُ القَطَنِيَّة

*musculus incisurae helicis (Santorini)* العَضَلَةُ الثُّلْمِيَّةُ الحِتارِيَّة

musculus incisurae helicis TA العَضَلَةُ الثُّلْمِيَّةُ الحِتارِيَّة

musculus infraspinatus TA العَضَلَةُ تَحْتَ الشَّوْكِيَّة

musculus ischiocavernosus TA العَضَلَةُ الإسْكِيَّةُ الكَهْفِيَّة

musculus latissimus dorsi TA العَضَلَةُ العَريضَةُ الظَّهْرِيَّة

*musculus levator alae nasi* العَضَلَةُ الرَّافِعَةُ لِجَناحِ الأَنْف

musculus levator anguli oris TA العَضَلَةُ الرَّافِعَةُ لِزاوِيَةِ الفَم

musculus levator ani TA العَضَلَةُ الرَّافِعَةُ للشَّرج

musculus levator glandulae thyreoideae العَضَلَةُ الرَّافِعَةُ للغُدَّةِ الدَّرَقِيَّة

musculus levator glandulae thyroideae TA العَضَلَةُ الرَّافِعَةُ للغُدَّةِ الدَّرَقِيَّة

musculus levator labii superioris alaeque nasi TA العَضَلَةُ الرَّافِعَةُ للشَّفَةِ العُلْوِيَّةِ وَجَناحِ الأَنْف

musculus flexor digitorum profundus TA العَضَلَةُ المُثْنِيَةُ العَميقَةُ للأَصَابِع

musculus flexor digitorum sublimis, musculus flexor digitorum superficialis TA العَضَلَةُ المُثْنِيَةُ السَّطْحِيَّةُ للأَصَابِع

musculus flexor hallucis brevis TA العَضَلَةُ المُثْنِيَةُ القَصيرَةُ لإِبْهامِ القَدَم

*musculus flexor hallucis longus TA* العَضَلَةُ المُثْنِيَةُ الطَّويلَةُ لإِبْهامِ القَدَم

musculus flexor pollicis brevis TA العَضَلَةُ المُثْنِيَةُ القَصيرَةُ لإِبْهامِ اليَدِ

musculus flexor pollicis longus TA العَضَلَةُ المُثْنِيَةُ الطَّويلَةُ لإِبْهامِ اليَدِ

musculus flexor tarsi العَضَلَةُ المُثْنِيَةُ للكاحِل

musculus frontalis (venter frontalis musculi occipitofrontalis) العَضَلَةُ الجَبْهِيَّة (البَطْنُ الجَبْهِيُّ لِلعَضَلَةِ الجَبْهِيَّةِ القَذالِيَّة)

musculus fusiformis TA العَضَلَةُ المِغْزَلِيَّة

musculus gastrocnemius TA عَضَلَةُ السَّاق

musculus gemellus inferior TA العَضَلَةُ التَّوْأَمِيَّةُ السُّفْلِيَّة

musculus gemellus superior TA العَضَلَةُ التَّوْأَمِيَّةُ العُلْوِيَّة

*musculus genioglossus TA* العَضَلَةُ الذَّقْنِيَّةُ اللِّسانِيَّة

musculus geniohyoideus TA العَضَلَةُ الذَّقْنِيَّةُ اللاَّمِيَّة

musculus glossopharyngeus (pars glossopharyngea musculi constrictoris pharyngis superioris) العَضَلَةُ اللِّسانِيَّةُ البُلْعومِيَّة (الجُزْءُ اللِّسانِيُّ البُلْعومِيُّ لِلعَضَلَةِ البُلْعومِيَّةِ المُضَيِّقَةِ العُلْوِيَّة)

musculus gluteus maximus TA العَضَلَةُ الأَلْوِيَّةُ الكُبْرَى

musculus gluteus medius TA العَضَلَةُ الأَلْوِيَّةُ الوُسْطَى

musculus gluteus *minimus* TA العَضَلَةُ الأَلْوِيَّةُ الصُّغْرَى

musculus gluteus quartus العَضَلَةُ الأَلْوِيَّةُ الرَّابِعة

musculus gracilis TA العَضَلَةُ النَّاحِلَةُ (الرَّشيقَة)

musculus levator labii superioris TA العَضَلَةُ الرَّافِعَةُ لِلشَّفَةِ العُلْوِيَّة

musculus levator palpebrae superioris TA العَضَلَةُ الرَّافِعَةُ لِلجَفْنِ العُلْوِيّ

musculus levator prostatae TA العَضَلَةُ الرَّافِعَةُ لِلبرُوسْتاتَة

musculus levator scapulae TA العَضَلَةُ الرَّافِعَةُ لِلكَتِف

musculus levator veli palatini TA العَضَلَةُ الرَّافِعَةُ لِشِراعِ الحَنَك

musculus longissimus TA العَضَلَةُ الطُّولَى

musculus longissimus capitis TA العَضَلَةُ الطُّولَى الرَّأْسِيَّة

musculus longissimus cervicis TA العَضَلَةُ الطُّولَى الرَّقَبِيَّة

musculus longissimus thoracis TA العَضَلَةُ الطُّولَى الصَّدْرِيَّة

musculus longitudinalis inferior linguae TA العَضَلَةُ الطُّولانِيَّةُ السُّفْلِيَّةُ اللِّسانِيَّة

musculus longitudinalis superior linguae TA العَضَلَةُ الطُّولانِيَّةُ العُلْوِيَّةُ اللِّسانِيَّة

musculus longus capitis TA العَضَلَةُ الطَّوِيلَةُ الرَّأْسِيَّة

musculus longus colli TA العَضَلَةُ الطَّوِيلَةُ الرَّقَبِيَّة

musculus masseter TA العَضَلَةُ الماضِغَة

musculus mentalis TA العَضَلَةُ الذَّقَنِيَّة

musculus multipennatus TA العَضَلَةُ المُتَعَدِّدَةُ الأَوْتار

musculus mylohyoideus TA العَضَلَةُ الضِّرْسِيَّةُ اللَّامِيَّة

musculus nasalis TA العَضَلَةُ الأَنْفِيَّة

musculus obliquus auriculae TA العَضَلَةُ المائِلَةُ الأُذُنِيَّة

musculus obliquus capitis inferior TA العَضَلَةُ المائِلَةُ السُّفْلِيَّةُ لِلرَّأس

musculus obliquus capitis superior TA العَضَلَةُ المائِلَةُ العُلْوِيَّةُ لِلرَّأس

musculus obliquus externus abdominis TA العَضَلَةُ المائِلَةُ الظَّاهِرَةُ لِلبَطْن

musculus obliquus inferior bulbi TA, musculus obliquus inferior oculi العَضَلَةُ المائِلَةُ السُّفْلِيَّةُ لِلمُقْلَة

musculus obliquus internus abdominis TA العَضَلَةُ المائِلَةُ الغائِرَةُ لِلبَطْن

musculus obliquus superior bulbi TA العَضَلَةُ المائِلَةُ العُلْوِيَّةُ لِلمُقْلَة

musculus obliquus superior oculi العَضَلَةُ المائِلَةُ العُلْوِيَّةُ لِلمُقْلَة

musculus obturator externus, musculus obturatorius externus TA العَضَلَةُ المُسِدَّةُ الظَّاهِرَة

musculus obturator internus, musculus obturatorius internus TA العَضَلَةُ المُسِدَّةُ الغائِرَة

musculus occipitalis العَضَلَةُ القَذالِيَّة

musculus occipitofrontalis TA العَضَلَةُ القَذالِيَّةُ الجَبْهِيَّة

musculus omohyoideus TA العَضَلَةُ الكَتِفِيَّةُ اللَّامِيَّة

musculus opponens digiti minimi TA, musculus opponens digiti quinti manus العَضَلَةُ المُقابِلَةُ لِلخِنْصَر

musculus opponens pollicis TA العَضَلَةُ المُقابِلَةُ لِإِبْهامِ اليَد

musculus orbicularis TA العَضَلَةُ الدُّوَيْرِيَّة

musculus orbicularis oculi TA عَضَلَةُ العَيْنِ الدُّوَيْرِيَّة

musculus orbicularis oris TA عَضَلَةُ الفَمِ الدُّوَيْرِيَّة

musculus orbitalis TA العَضَلَةُ الحَجاجِيَّة

musculus palatoglossus TA العَضَلَةُ الحَنَكِيَّةُ اللِّسانِيَّة

musculus palatopharyngeus TA العَضَلَةُ الحَنَكِيَّةُ البُلْعومِيَّة

musculus palmaris brevis TA العَضَلَةُ الرَّاحِيَّةُ القَصِيرَة

musculus palmaris longus TA العَضَلَةُ الرَّاحِيَّةُ الطَّوِيلَة

musculus papillaris anterior ventriculi dextri TA العَضَلَةُ الحُلَيْمِيَّةُ الأَمامِيَّةُ لِلبُطَيْنِ الأَيمَن

musculus papillaris anterior ventriculi sinistri TA العَضَلَةُ الحُلَيْمِيَّةُ الأَمامِيَّةُ لِلبُطَيْنِ الأَيسَر

musculus papillaris posterior ventriculi dextri TA العَضَلَةُ الحُلَيْمِيَّةُ الخَلْفِيَّةُ لِلبُطَيْنِ الأَيمَن

musculus papillaris posterior ventriculi sinistri TA العَضَلَةُ الحُلَيْمِيَّةُ الخَلْفِيَّةُ للبُطَينِ الأيسَر

musculus pectineus TA العَضَلَةُ العانِيَّة

musculus pectoralis major TA العَضَلَةُ الصَّدْرِيَّةُ الكَبيرَة

musculus pectoralis minor TA العَضَلَةُ الصَّدْرِيَّةُ الصَّغيرَة

musculus peroneus brevis TA العَضَلَةُ الشَّظَوِيَّةُ القَصيرَة

musculus peroneus longus TA العَضَلَةُ الشَّظَوِيَّةُ الطَّويلَة

musculus peroneus tertius TA العَضَلَةُ الشَّظَوِيَّةُ الثَّالِثَة

musculus piriformis TA العَضَلَةُ الكُمَّثْرِيَّة

musculus plantaris TA العَضَلَةُ الأَخْمَصِيَّة

musculus pleuroesophageus العَضَلَةُ الجَنْبِيَّةُ المَرِيئِيَّة

musculus pleuroesophageus TA العَضَلَةُ الجَنْبِيَّةُ المَرِيئِيَّة

musculus popliteus TA العَضَلَةُ المَأْبِضِيَّة

musculus procerus TA العَضَلَةُ النَّاجِلَة

musculus pronator quadratus TA العَضَلَةُ الكابَّةُ المُرَبَّعَة

musculus pronator teres TA العَضَلَةُ الكابَّةُ المُدَوَّرَة

musculus prostaticus (substantia muscularis prostatae) العَضَلَةُ البروسْتاتية (المادَّةُ العَضَلِيَّةُ للبروسْتاتَة)

musculus psoas major TA العَضَلَةُ القَطَنِيَّةُ الكَبيرَة

musculus psoas minor TA العَضَلَةُ القَطَنِيَّةُ الصَّغيرَة

musculus pterygoideus externus العَضَلَةُ الجَناحِيَّةُ الظَّاهِرَة

musculus pterygoideus internus العَضَلَةُ الجَناحِيَّةُ الغَائِرَة

musculus pterygoideus lateralis TA العَضَلَةُ الجَناحِيَّةُ الوَحْشِيَّة

musculus pterygoideus medialis TA العَضَلَةُ الجَناحِيَّةُ الإِنْسِيَّة

musculus pubococcygeus TA العَضَلَةُ العانِيَّةُ العُصْعُصِيَّة

musculus puboprostaticus TA العَضَلَةُ العانِيَّةُ البروسْتاتِيَّة

musculus puborectalis TA العَضَلَةُ العانِيَّةُ المُسْتَقيمِيَّة

musculus pubovaginalis TA العَضَلَةُ العانِيَّةُ المَهْبِلِيَّة

musculus pubovesicalis TA العَضَلَةُ العانِيَّةُ المَثانِيَّة

musculus pyramidalis TA العَضَلَةُ الهَرَمِيَّة

musculus pyramidalis auriculae العَضَلَةُ الهَرَمِيَّةُ الأُذُنِيَّة

musculus quadratus TA عَضَلَةٌ مُرَبَّعَة

musculus quadratus femoris TA العَضَلَةُ المُرَبَّعَةُ الفَخِذِيَّة

musculus quadratus labii inferioris العَضَلَةُ المُرَبَّعَةُ للشَّفَةِ السُّفْلِيَّة

musculus quadratus labii superioris العَضَلَةُ المُرَبَّعَةُ للشَّفَةِ العُلْوِيَّة

musculus quadratus lumborum TA العَضَلَةُ المُرَبَّعَةُ القَطَنِيَّة

musculus quadratus plantae TA العَضَلَةُ المُرَبَّعَةُ الأَخْمَصِيَّة

musculus quadriceps femoris TA العَضَلَةُ الرُّباعِيَّةُ الرُّؤوسِ الفَخِذِيَّة

musculus rectococcygeus TA العَضَلَةُ المُسْتَقيمِيَّةُ العُصْعُصِيَّة

musculus rectourethralis TA العَضَلَةُ المُسْتَقيمِيَّةُ الإِحْليلِيَّة

musculus rectouterinus TA العَضَلَةُ المُسْتَقيمِيَّةُ الرَّحِمِيَّة

musculus rectovesicalis TA العَضَلَةُ المُسْتَقيمِيَّةُ المَثانِيَّة

musculus rectus abdominis TA العَضَلَةُ المُسْتَقيمَةُ البَطْنِيَّة

musculus rectus capitis anterior TA العَضَلَةُ المُسْتَقيمَةُ الرَّأْسِيَّةُ الأَمامِيَّة

musculus rectus capitis lateralis TA العَضَلَةُ

musculus scalenus medius TA العَضَلَةُ الأَخْمَعِيَّةُ الوُسْطى

musculus scalenus minimus TA العَضَلَةُ الأَخْمَعِيَّةُ الصُغْرَى

musculus scalenus posterior TA العَضَلَةُ الأَخْمَعِيَّةُ الخَلْفِيَّة

musculus semimembranosus TA العَضَلَةُ الغِشائِيَّةُ النِّصْف

musculus semispinalis capitis TA العَضَلَةُ الشَّوْكِيَّةُ النِّصْفِيَّةُ الرَّأْسِيَّة

musculus semispinalis cervicis TA العَضَلَةُ الشَّوْكِيَّةُ النِّصْفِيَّةُ الرَّقَبِيَّة

musculus semispinalis dorsi العَضَلَةُ الشَّوْكِيَّةُ النِّصْفِيَّةُ الظَّهْرانِيَّة

musculus semispinalis TA العَضَلَةُ الشَّوْكِيَّةُ النِّصْفِيَّة

musculus semispinalis thoracis TA العَضَلَةُ الشَّوْكِيَّةُ النِّصْفِيَّةُ الصَّدْرِيَّة

musculus semitendinosus TA العَضَلَةُ الوَتَرِيَّةُ النِّصْف

musculus serratus anterior TA العَضَلَةُ المِنْشارِيَّةُ الأَمامِيَّة

musculus serratus posterior inferior TA العَضَلَةُ المِنْشارِيَّةُ الخَلْفِيَّةُ السُّفْلِيَّة

musculus serratus posterior superior TA العَضَلَةُ المِنْشارِيَّةُ الخَلْفِيَّةُ العُلْوِيَّة

musculus soleus TA العَضَلَةُ النَّعْلِيَّة

musculus sphincter ampullae hepatopancreaticae TA العَضَلَةُ المَصَرَّةُ للأَمْبُولَةِ الكَبِدِيَّةِ البَنْكرياسِيَّة

musculus sphincter ani externus TA العَضَلَةُ المَصَرَّةُ الظَّاهِرَةُ للشَّرج

musculus sphincter ani internus TA العَضَلَةُ المَصَرَّةُ الغائِرَةُ للشَّرج

musculus sphincter ductus choledochi TA العَضَلَةُ المَصَرَّةُ لقَناةِ الصَّفْراء

musculus sphincter ductus pancreatici TA العَضَلَةُ المَصَرَّةُ لقَناةِ البَنْكرياس

musculus sphincter TA عَضَلَةٌ مَصَرَّة

المُسْتَقِيمَةُ الرَّأْسِيَّةُ الوَحْشِيَّة

musculus rectus capitis posterior major TA العَضَلَةُ المُسْتَقِيمَةُ الرَّأْسِيَّةُ الخَلْفِيَّةُ الكَبِيرَة

musculus rectus capitis posterior minor TA العَضَلَةُ المُسْتَقِيمَةُ الرَّأْسِيَّةُ الخَلْفِيَّةُ الصَّغِيرَة

musculus rectus femoris TA العَضَلَةُ المُسْتَقِيمَةُ الفَخِذِيَّة

musculus rectus inferior bulbi TA, musculus rectus inferior oculi العَضَلَةُ المُسْتَقِيمَةُ السُّفْلِيَّةُ لِلمُقْلَة

musculus rectus lateralis bulbi TA العَضَلَةُ المُسْتَقِيمَةُ الوَحْشِيَّةُ للمُقْلَة

musculus rectus medialis bulbi TA, musculus rectus medialis oculi العَضَلَةُ المُسْتَقِيمَةُ الإِنْسِيَّةُ للمُقْلَة

musculus rectus superior bulbi TA, musculus rectus superior oculi العَضَلَةُ المُسْتَقِيمَةُ العُلْوِيَّةُ للمُقْلَة

musculus rhomboideus major TA العَضَلَةُ المُعَيَّنِيَّةُ الكَبِيرَة

musculus rhomboideus minor TA العَضَلَةُ المُعَيَّنِيَّةُ الصَّغِيرَة

musculus risorius TA العَضَلَةُ الضَّحِكِيَّة

musculus sacrococcygeus anterior العَضَلَةُ العَجُزِيَّةُ العُصْعُصِيَّةُ الأَمَامِيَّة

musculus sacrococcygeus dorsalis العَضَلَةُ العَجُزِيَّةُ العُصْعُصِيَّةُ الظَّهْرانِيَّة

musculus sacrococcygeus posterior العَضَلَةُ العَجُزِيَّةُ العُصْعُصِيَّةُ الخَلْفِيَّة

musculus sacrococcygeus ventralis العَضَلَةُ العَجُزِيَّةُ العُصْعُصِيَّةُ البَطْنانِيَّة

musculus sacrospinalis العَضَلَةُ العَجُزِيَّةُ الشَّوْكِيَّة

musculus salpingopharyngeus TA العَضَلَةُ النَّفِيرِيَّةُ البُلْعومِيَّة

musculus sartorius TA العَضَلَةُ الخَيَّاطِيَّة

musculus scalenus anterior TA العَضَلَةُ الأَخْمَعِيَّةُ الأَمامِيَّة

musculus sphincter pupillae TA العَضَلَةُ المَصَرَّةُ للحَدَقَة

musculus sphincter pylori العَضَلَةُ المَصَرَّةُ للبَّواب

musculus sphincter urethrae membranaceae العَضَلَةُ المَصَرَّةُ للإِحْليلِ الغِشَائِيّ

musculus sphincter urethrae TA العَضَلَةُ المَصَرَّةُ للإِحْليل

musculus sphincter vesicae urinariae العَضَلَةُ المَصَرَّةُ للمَثانَة

musculus spinalis TA العَضَلَةُ الشَّوْكِيَّة

musculus spinalis capitis TA العَضَلَةُ الشَّوْكِيَّةُ الرَّأْسِيَّة

musculus spinalis cervicis TA العَضَلَةُ الشَّوْكِيَّةُ الرَّقَبِيَّة

musculus spinalis dorsi العَضَلَةُ الشَّوْكِيَّةُ الظَّهْرانِيَّة

musculus spinalis thoracis TA العَضَلَةُ الشَّوْكِيَّةُ الصَّدْرِيَّة

musculus splenius capitis TA العَضَلَةُ الطَّاحِلَةُ الرَّأْسِيَّة

musculus splenius cervicis TA العَضَلَةُ الطَّاحِلَةُ الرَّقَبِيَّة

musculus stapedius TA العَضَلَةُ الرِّكابِيَّة

musculus sternalis TA العَضَلَةُ القَصِّيَّة

musculus sternocleidomastoideus TA العَضَلَةُ القَصِّيَّةُ التَّرْقُوِيَّةُ الخُشَّائِيَّة

musculus sternohyoideus TA العَضَلَةُ القَصِّيَّةُ اللَّامِيَّة

musculus sternothyroideus TA العَضَلَةُ القَصِّيَّةُ الدَّرَقِيَّة

musculus styloglossus TA العَضَلَةُ الإِبْرِيَّةُ اللِّسانِيَّة

musculus stylohyoideus TA العَضَلَةُ الإِبْرِيَّةُ اللَّامِيَّة

musculus stylopharyngeus TA العَضَلَةُ الإِبْرِيَّةُ البُلْعومِيَّة

musculus subclavius TA العَضَلَةُ تَحْتَ التَّرْقُوِيَّة

musculus subscapularis TA العَضَلَةُ تَحْتَ الكَتِفِيَّة

musculus supinator TA العَضَلَةُ الباسِطَة

musculus supraspinatus TA العَضَلَةُ فَوقَ الشَّوْك

musculus suspensorius duodeni TA العَضَلَةُ المُعَلِّقَةُ للإِثْناعَشَرِيّ

musculus tarsalis inferior TA عَضَلَةُ تُرْسِ الجَفْنِ السُّفْلِيّ

musculus tarsalis superior TA عَضَلَةُ تُرْسِ الجَفْنِ العُلْوِيّ

musculus temporalis TA العَضَلَةُ الصُّدْغِيَّة

musculus temporoparietalis TA العَضَلَةُ الصُّدْغِيَّةُ الجِدارِيَّة

musculus tensor fasciae latae TA العَضَلَةُ المُوَتِّرَةُ لِلّفافَةِ العَرِيضَة

musculus tensor tympani TA العَضَلَةُ المُوَتِّرَةُ للطَّبْلَة

musculus tensor veli palatini TA العَضَلَةُ المُوَتِّرَةُ للحِفَّاف (لشراع الحنك)

musculus teres major TA العَضَلَةُ المُدَوَّرَةُ الكَبِيرَة

musculus teres minor TA العَضَلَةُ المُدَوَّرَةُ الصَّغِيرَة

musculus tetragonus (platysma) العَضَلَةُ الجِلْدِيَّةُ للعُنُق

musculus thyreoarytaenoideus (externus) العَضَلَةُ الدَّرَقِيَّةُ الطِّرْجِهالِيَّة

musculus thyreopharyngeus العَضَلَةُ الدَّرَقِيَّةُ البُلْعومِيَّة

musculus thyroarytenoideus TA العَضَلَةُ الدَّرَقِيَّةُ الطِّرْجِهالِيَّة

musculus thyroepiglotticus TA العَضَلَةُ الدَّرَقِيَّةُ اللِّسَانَ مِزْمَارِيَّة

musculus thyrohyoideus TA العَضَلَةُ الدَّرَقِيَّةُ اللاَّمِيَّة

musculus tibialis anterior TA العَضَلَةُ الظُّنْبُوبِيَّةُ الأَمامِيَّة

musculus tibialis posterior TA العَضَلَةُ الظُّنْبوبِيَّةُ الخَلْفِيَّة

musculus trachealis TA العَضَلَةُ الرُّغامِيَّة

musculus tragicus TA عَضَلَةُ الزَّنَمَة

musculus transversospinalis TA العَضَلَةُ المُسْتَعْرِضَةُ الشَّوْكِيَّة

musculus transversus abdominis TA العَضَلَةُ المُسْتَعْرِضَةُ البَطْنِيَّة

musculus transversus auriculae العَضَلَةُ المُسْتَعْرِضَةُ الأُذُنِيَّة

musculus transversus linguae TA العَضَلَةُ المُسْتَعْرِضَةُ اللِّسانِيَّة
musculus transversus menti TA العَضَلَةُ المُسْتَعْرِضَةُ الذَّقْنِيَّة
musculus transversus nuchae TA العَضَلَةُ المُسْتَعْرِضَةُ القَفَوِيَّة
musculus transversus perinei profundus TA العَضَلَةُ المُسْتَعْرِضَةُ العِجانِيَّةُ العَميقَة
musculus transversus perinei superficialis TA العَضَلَةُ المُسْتَعْرِضَةُ العِجانِيَّةُ السَّطْحِيَّة
musculus transversus thoracis TA العَضَلَةُ المُسْتَعْرِضَةُ الصَّدْرِيَّة
musculus trapezius TA العَضَلَةُ شِبْهُ المُنْحَرِفَة
musculus triceps brachii TA العَضَلَةُ الثُّلاثِيَّةُ الرُّؤوسِ العَضُدِيَّة
musculus triceps surae TA (the gastrocnemius & soleus muscles) العَضَلَةُ الثُّلاثِيَّةُ الرُّؤوسِ الرَّبْلِيَّة (العَضَلَتانِ السَّاقِيَّةُ والنَّعْلِيَّة)
musculus unipennatus TA العَضَلَةُ الأُحادِيَّةُ الوتَر
musculus uvulae TA عَضَلَةُ اللَّهاة
musculus vastus intermedius TA العَضَلَةُ المُتَّسِعَةُ المُتَوَسِّطَة
musculus vastus lateralis TA العَضَلَةُ المُتَّسِعَةُ الوَحْشِيَّة
musculus vastus medialis TA العَضَلَةُ المُتَّسِعَةُ الإِنْسِيَّة
musculus ventricularis العَضَلَةُ البُطَيْنِيَّة (أَلْيافُ العَضَلَةِ الدَّرَقِيَّةِ الطِّرْجِهالِيَّة)
musculus verticalis linguae TA العَضَلَةُ اللِّسانِيَّةُ العَمودِيَّة
musculus viscerum عَضَلَةٌ حَشَوِيَّة
musculus vocalis TA العَضَلَةُ الصَّوْتِيَّة
musculus zygomaticus العَضَلَةُ الوَجْنِيَّةُ
musculus zygomaticus major TA العَضَلَةُ الوَجْنِيَّةُ الكَبيرَة
musculus zygomaticus minor TA العَضَلَةُ الوَجْنِيَّةُ الصَغيرَة

**mute hemisphere** **نِصْفُ الكُرَةِ الصَّامِتُ**
**mutilate** **يَجْدَع**
**mycteric** **مَنْخَرِيّ**
**myelin** **مَيالِين؛ نُخاعين**
myelin sheath الغِمْدُ المَيالِينيّ
**myelo-** **مَيالينيّ؛ نُخاعيّ**
**myeloarchitecture** **مِعْمَارِيَّةُ السُّبُلِ المَيالينيَّة**
**myelocerebellar** **نُخاعِيٌّ مُخَيْخِيّ**
**myelocoele** **قَناةُ النُّخاعِ المَرْكَزِيَّة** [جنين]
**myeloencephalic** **نُخاعِيٌّ دِماغِيّ**
**myelon** (medulla spinalis TA) **النُّخاع**
**myelopore** **مَسَمٌّ نُخاعِيّ**
**myenteric** **عَضَلِيٌّ مِعَوِيّ**
myenteric plexus الضَّفيرَةُ العَضَلِيَّةُ المِعَوِيَّة
**myenteron** (tunica muscularis intestini tenuis) **عَضَلُ الأَمْعاء** (الغِلالَةُ العَضَلِيَّةُ للأَمْعاءِ الدَّقيقَة)
**mylacris** (patella) **الرَّضَفَة**
**mylodus** **ضِرْس**
**mylohyoid** **ضِرْسِيٌّ لامِيّ**
mylohyoid fossa الحُفْرَةُ الضِّرْسِيَّةُ اللاَّمِيَّة
mylohyoid fossa of mandible (fovea sublingualis) الحُفْرَةُ الضِّرْسِيَّةُ اللاَّمِيَّةُ للفَكِّ السُّفْلِيّ (نُقْرَةُ الغُدَّةِ تَحْتَ اللِّسان)
mylohyoid groove التَّلَمُ الضِّرْسِيُّ اللاَّمِيّ
mylohyoid groove of inferior maxillary bone التَّلَمُ الضِّرْسِيُّ اللاَّمِيُّ للفَكِّ السُّفْلِيّ
mylohyoid line الخَطُّ الضِّرْسِيُّ اللاَّمِيّ
mylohyoid line of mandible الخَطُّ الضِّرْسِيُّ اللاَّمِيُّ للفَكّ
mylohyoid muscle العَضَلَةُ الضِّرْسِيَّةُ اللاَّمِيَّة
mylohyoid nerve العَصَبُ الضِّرْسِيُّ اللاَّمِيّ
mylohyoid region النَّاحِيَةُ الضِّرْسِيَّةُ اللاَّمِيَّة
mylohyoid ridge الحَرْفُ الضِّرْسِيُّ اللاَّمِيّ
mylohyoid sulcus of mandible تَلَمُ العَضَلَةِ الضِّرْسِيَّةُ اللاَّمِيَّةِ في الفَكّ
**mylohyoidean line** **الخَطُّ الضِّرْسِيُّ اللاَّمِيّ**

**mylopharyngeal muscle** (pars mylopharyngea musculi constrictoris pharyngis superioris) **العَضَلَةُ الضِّرْسِيَّةُ البُلْعومِيَّة** (الجُزْءُ الضِّرْسِيُّ البُلْعومِيُّ لِلعَضَلَةِ البُلْعُومِيَّةِ المُضَيِّقَةِ العُلْوِيَّة)

**myo-** سابقة بمعنى **العَضَل**

**myocardiac** متعلق **بعَضَلِ القَلْب**

**myocardium TA** **عَضَلُ القَلْب**

**myocoele** **جَوْفُ البَضْعَةِ العَضَلِيَّة**

**myocomma** **بَضْعَةٌ عَضَلِيَّة**

**myocutaneous** (musculocutaneous) **عَضَلِيٌّ جِلْدِيّ**

**myoepicardial** **عَضَلِيٌّ نِخابِيّ**

myoepicardial mantle القِشْرَةُ العَضَلِيَّةُ النِّخابِيَّة

**myoepithelial** **ظِهارِيٌّ عَضَلِيّ**

**myofascial** متعلق **باللُّفَافَةِ العَضَلِيَّة**

**myofiber** **لِيفٌ عَضَلِيّ**

**myofibril** (myofibrilla) **لُيَيْفَةٌ عَضَلِيَّة**

**myofibroblast** **الأَرومَةُ اللِّيفِيَّةُ العَضَلِيَّة**

**myogaster** (venter musculi) **بَطْنُ العَضَلَة**

**myoleiotic** **عَضَلِيٌّ أَمْلَس**

**myomastoid** **خُشَّائِيٌّ عَضَلِيّ**

myomastoid artery (ramus occipitalis arteriae auricularis posterioris TA) الشِّرْيانُ الخُشَّائِيُّ العَضَلِيّ (الفَرْعُ القَذالِيُّ لِلشِّرْيانِ الأُذُنِيِّ الخَلْفِيّ)

**myometrium** **عَضَلُ الرَّحِم**

**myon** **عَضَلون** (وحدة عضلية)

**myoneural** **عَضَلِيٌّ عَصَبِيّ**

**myoneure** **عَصَبُ العَضَلَة**

**myonymy** **تَسْمِيَةُ العَضَلات**

**myopia** **حَسَر**

**myopic** **حَسِير ؛ مُتَعَلِّقٌ بالحَسَر**

myopic conus مَخْروطُ الحَسَر

**myosalpinx** **عَضَلُ البُوق**

**myotendinal** **عَضَلِيٌّ وَتَرِيّ**

myotendinal junction المَوصِلُ العَضَلِيُّ الوَتَرِيّ

**myovascular** **عَضَلِيٌّ وِعائِيّ**

**myring-** سابقة بمعنى **الطَّبْل**

**myringa, myrinx** (membrana tympani) **طَبْلَةُ الأُذُن** (غِشاءُ الطَّبْل)

**myrtiform** **آسِيُّ الشَّكْل**

myrtiform fossa (incisive fossa of maxilla) الحُفْرَةُ الآسِيَّةُ الشَّكْل (الحُفْرَةُ القاطِعِيَّةُ لِلفَكِّ العُلْوِيّ)

**myxoid** **مُخاطِيُّ الشَّكْل**

# N

**NA** (Nomina Anatomica) رمز **الأَسْماءُ التَّشْريحِيَّة**

**nail** **ظُفُر**

nail bed فِراشُ الظُّفُر

nail fold الطَّيَّةُ الظُّفُرِيَّة

nail groove تَلَمٌ ظُفُرِيّ

nail plate صَفيحَةُ الظُّفُر

nail wall (wall of nail) جِدارُ الظُّفُر




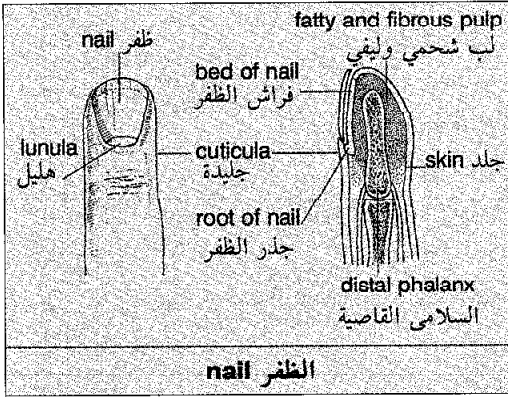

nail الظفر

**naked** **مُعَرًّى**

naked tubercle حُدَيبَةٌ عارِيَة

**name** **إِسْم**

**naming** **تَسْمِيَة**

**Nance's leeway space** **حَيِّزُ التَّفاوُت لنانس** (بين الأسنان اللبنية والأسنان الدائمة)

**nape** (nucha) **القَفا**

**napex** **المَقَذّ** (منطقة فروة الرأس تحت الناشزة القذالية مباشرة)

**napiform** **لِفْتِيُّ الشَّكْل**

**nares TA** [sing. naris] **المَنْخِران** [ف: مَنْخِر]

**naris** **مَنْخِر**

**nas-** سابقة بمعنى **الأَنْف**

**nasal** **أَنْفِيّ**

nasal angle (angulus oculi medialis) الزَّاوِيَةُ الأَنْفِيَّةُ للعَين (زاوِيَةُ العَينِ الإِنْسِيَّة؛ **الموق**)

nasal arch القَوسُ الأَنْفِيَّة

nasal bone (os nasale TA) العَظْمُ الأَنْفِيّ



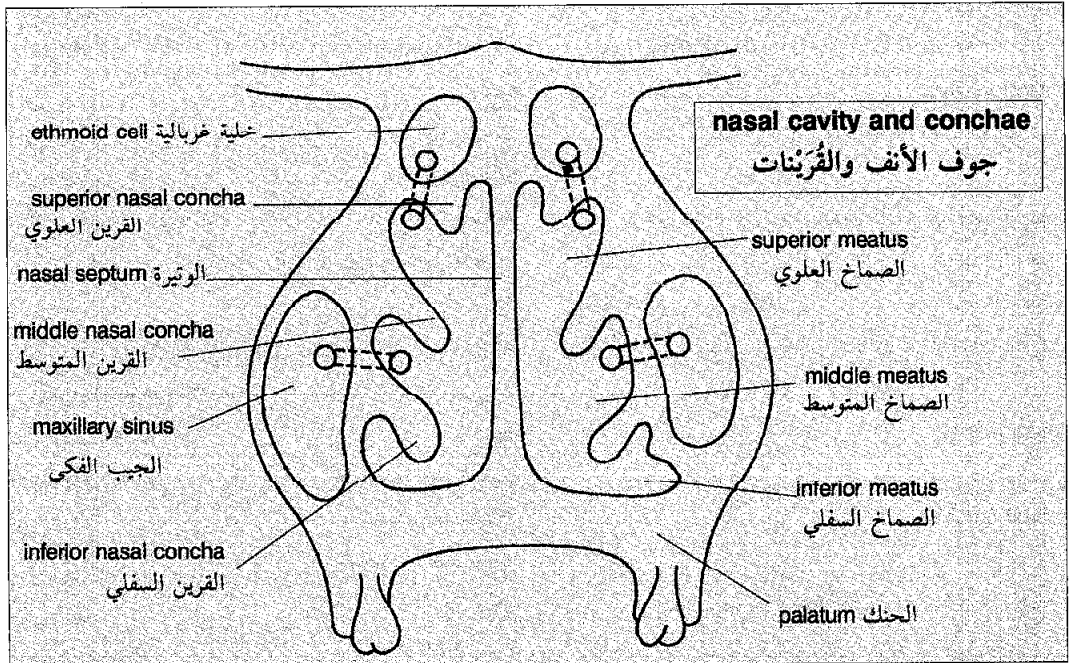

nasal breadth عَرْضُ الأَنْف

nasal canal (canalis nasolacrimalis) النَّفَقُ الأَنْفِيّ (النَّفَقُ الأَنْفِيُّ الدَّمْعِيُّ) (تمر فيها القناة الدمعية الأنفية)

nasal capsule مِحْفَظَةٌ أَنْفِيَّة

nasal cartilage غُضْروفٌ أَنْفِيّ

nasal cavity جَوْفُ الأَنْف

nasal concha مَحارَةٌ أَنْفِيَّة

nasal crest عُرْفٌ أَنْفِيّ

nasal crest of maxilla العُرْفُ الأَنْفِيُّ للفَكِّ العُلْوِيّ

nasal crest of palatine bone العُرْفُ الأَنْفِيُّ لعَظْمِ الحَنَك

nasal duct (nasolacrimal duct) القَناةُ الأَنْفِيَّة (القَناةُ الدَّمْعِيَّةُ الأَنْفِيَّة)

nasal eminence البارِزَةُ الأَنْفِيَّة

nasal fold الطَّيَّةُ الأَنْفِيَّة

nasal foramina الثُّقَبُ الأَنْفِيَّة

nasal fossa حُفْرَةٌ أَنْفِيَّة

nasal groove التَّلَمُ الأَنْفِيّ

nasal head of levator labii superioris alaeque nasi muscle (musculus levator labii superioris alaeque nasi) الرَّأْسُ الأَنْفِيُّ للجَناحِ الأَنْفِيِّ للعَضَلَةِ الرَّافِعَةِ للشَّفَةِ العُلْوِيَّة (العَضَلَةُ الرَّافِعَةُ للشَّفَةِ العُلْيا وَجَناحِ الأَنْف)

nasal height ارْتِفاعُ الأَنْف

nasal incisure of frontal bone الثُّلْمَةُ الأَنْفِيَّةُ للعَظْمِ الجَبْهِيّ

nasal incisure of maxilla الثُّلْمَةُ الأَنْفِيَّةُ للفَكِّ العُلْوِيّ

nasal index المَنْسَبُ الأَنْفِيّ

nasal line الخَطُّ الأَنْفِيّ

nasal margin of frontal bone الحافَةُ الأَنْفِيَّةُ للعَظْمِ الجَبْهِيّ

nasal muscle العَضَلَةُ الأَنْفِيَّة

nasal nerves أَعْصابٌ أَنْفِيَّة

nasal notch ثُلْمَةٌ أَنْفِيَّة

nasal notch of maxilla الثُّلْمَةُ الأَنْفِيَّةُ للفَكِّ العُلْوِيّ

nasal opening of facial skeleton (apertura piriformis) الفُتْحَةُ الأَنْفِيَّةُ لهَيكَلِ الوَجْه (الفُتْحَةُ الكُمَّثْرِيَّة)

nasal pit (olfactory pit) الوَهْدَةُ الأَنفية (الوَهْدَةُ الشَّمِّيَّة)

nasal point (nasion) النُّقْطَةُ الأَنْفِيَّة (الأُنَيفى)

nasal polyp سَلِيلَةٌ أَنْفِيَّة

nasal process (frontal process) ناتِيءٌ أَنْفِيّ (ناتِيءٌ جَبْهِيّ)

nasal process of frontal bone (pars nasalis ossis frontalis) النَّاتِيءُ الأَنْفِيُّ للعَظْمِ الجَبْهِيّ (الجُزْءُ الأَنْفِيُّ لِلعَظْمِ الجَبْهِيّ)

nasal process of inferior turbinate bone (processus lacrimalis conchae nasalis inferioris) النَّاتِيءُ الأَنْفِيُّ للعَظْمِ المَحارِيِّ السُّفْلِيّ (النَّاتِيءُ الدَّمْعِيُّ لِلمَحارَةِ الأَنْفِيَّةِ السُّفْلِيَّة)

nasal region النَّاحِيَةُ الأَنْفِيَّة

nasal sac (olfactory pit) الكِيْسُ الأَنْفِيّ (الوَهْدَةُ الشَّمِّيَّة)

nasal septum الحاجِزُ الأَنْفِيّ

nasal spine شَوْكَةُ الأَنْف

nasal spine of frontal bone الشَّوكَةُ الأَنْفِيَّةُ للعَظْمِ الجَبْهِيّ

nasal spine of palatine bone الشَّوكَةُ الأَنْفِيَّةُ للعَظْمِ الحَنَكِيّ

nasal suture الدَّرْزُ الأَنْفِيّ

nasal turbinate المَحارَةُ الأَنْفِيَّة

nasal vestibule دِهْلِيزُ الأَنْف

**nasalis** **أَنْفِيّ**

**nasiform** **أَنْفِيُّ الشَّكْل**

**nasioiniac** **أُنَيفِيٌّ قَمَحْدَوِيّ**

**nasion TA** **الأُنَيْفى** (نقطة تشريحية)

nasion-postcondylare plane مُسْتَوَى الأُنَيفى – خَلْفَ اللُّقْمَة

**Nasmyth's membrane** (primary enamel cuticle) **غِشاءُ نازْميث** (الجُلَيدَةُ الأَوَّلِيَّة للسِيناء)

**naso-** سابقة بمعنى **الأَنْف**

**naso-optic groove** **التَّلَمُ الأَنْفِيُّ العَينِيّ**

**naso-occipital** **أَنْفِيٌّ قَذالِيّ**

naso-occipital arc القَوسُ الأَنْفِيَّةُ القَذالِيَّة

**naso-oral** **أَنْفِيٌّ فَمَوِيّ**

**naso-orbital** **أَنْفِيٌّ حَجاجِيّ**

**nasoalveolar** أنْفِيٌّ سِنْخِيّ
**nasoantral** أنْفِيٌّ غارِيّ
**nasoantritis** الْتِهابُ الأنْفِ والغار
**nasoantrostomy** مُفاغَرَةٌ أنْفِيَّةٌ غارِيَّة
**nasobasilar line** 1. الخَطُّ الأنْفِيُّ القُوَيعِدِيّ 2. الخَطُّ الأنْفِيُّ القاعِدِي
**nasobregmatic** أنْفِيٌّ هامِيّ
nasobregmatic arc القَوسُ الأنْفِيَّةُ الهامِيَّة
**nasobronchial** أنْفِيٌّ قَصَبِيّ
**nasobuccal** أنْفِيٌّ شِدْقِيّ
**nasobuccopharyngeal** أنْفِيٌّ شِدْقِيٌّ بُلْعومِيّ
**nasociliary** أنْفِيٌّ هَدَبِيّ
nasociliary nerve العَصَبُ الأنْفِيُّ الهَدَبِيّ
**nasocular** أنْفِيٌّ عَينِيّ
**nasofacial** أنْفِيٌّ وَجْهِيّ
**nasofrontal** أنْفِيٌّ جَبْهِيّ
nasofrontal angle الزّاوِيَةُ الأنْفِيَّةُ الجَبْهِيَّة
nasofrontal duct القَناةُ الأنْفِيةُ الجَبْهِيَّة
nasofrontal suture الدَّرْزُ الأنْفِيُّ الجَبْهِيّ
**nasogastric** أنْفِيٌّ مَعِدِيّ
**nasolabial** أنْفِيٌّ شَفَوِيّ
nasolabial angle الزّاوِيَةُ الأنْفِيَّةُ الشَّفَوِيَّة
nasolabial fold الثَّنْيَةُ الأنْفِيَّةُ الشَّفَوِيَّة
nasolabial fold (sulcus nasolabialis) الطَّيَّةُ الأنْفِيَّةُ الشَّفَوِيَّة (التَّلَمُ الأنْفِيُّ الشَّفَوِيّ)
nasolabial groove التَّلَمُ الأنْفِيُّ الشَّفَوِيّ
nasolabial line الخَطُّ الأنْفِيُّ الشَّفَوِيّ
nasolabial lymph node العُقَدُ اللِّمْفِيَّةُ الأنْفِيَّةُ الشَّفَوِيَّة
**nasolacrimal** أنْفِيٌّ دَمْعِيّ
nasolacrimal canal 1. النَّفَقُ الأنْفِيُّ الدَّمْعِيُّ (تمر فيها القناة الدمعية الأنفية) 2. القَناةُ الأنْفِيَّةُ الدَّمْعِيَّة
nasolacrimal cord الحَبْلُ الأنْفِيُّ الدَّمْعِيّ
nasolacrimal duct القَناةُ الأنْفِيَّةُ الدَّمْعِية
nasolacrimal groove التَّلَمُ الأنْفِيُّ الدَّمْعِيّ
**nasomaxillary** أنْفِيٌّ فَكِّيٌّ (أنفي فَكّ-عُلْوي)
nasomaxillary groove التَّلَمُ الأنْفِيُّ الفَكِّيّ
nasomaxillary suture الدَّرْزُ الأنْفِيُّ الفَكُّ-عُلْوِيّ
**nasomental** أنْفِيٌّ ذَقْنِيّ
**nasopalatine** أنْفِيٌّ حَنَكِيّ
nasopalatine canal (canalis incisivus) النَّفَقُ الأنْفِيُّ الحَنَكِيّ (النَّفَقُ القاطِعِيُّ) (فيه عقدة عصبية)
nasopalatine canal قَناةٌ أنْفِيَّةٌ حَنَكِيَّة
nasopalatine duct 1. القَناةُ الأنْفِيَّةُ الحَنَكِيَّة 2. النَّفَقُ الأنْفِيُّ الحَنَكِيّ
nasopalatine groove التَّلَمُ الأنْفِيُّ الحَنَكِيّ
nasopalatine nerve العَصَبُ الأنْفِيُّ الحَنَكِيّ
nasopalatine plexus الضَّفيرَةُ الأنْفِيَّةُ الحَنَكِيَّة
nasopalatine recess الرَّدْبُ الأنْفِيُّ الحَنَكِيّ
**nasopalpebral** أنْفِيٌّ جَفْنِيّ
**nasopharyngeal** أنْفِيٌّ بُلْعومِيّ
nasopharyngeal duct القَناةُ الأنْفِيَّةُ البُلْعومِيَّة
nasopharyngeal groove التَّلَمُ الأنْفِيُّ البُلْعومِيّ
nasopharyngeal tonsil (pharyngeal tonsil) لَوْزَةٌ بُلْعومِيَّةٌ أنْفِيَّة (لَوْزَةٌ بُلْعومِيَّة)
nasopharyngeal tonsil لَوزَةٌ أنْفِيَّةٌ بُلْعومِيَّة
**nasopharynx** (pars nasalis pharyngis TA) البُلْعومُ الأنْفِيّ (الجُزْءُ الأنْفِيُّ للبُلْعُوم)
**nasorostral** متعلق بمِنْقارِ الأنْف
**nasoseptal** متعلق بحاجِزِ الأنْف
**nasospinale** النُّقْطَةُ الأنْفِيَّةُ الشَّوْكِيَّة
**nasotracheal** أنْفِيٌّ رُغامِيّ
**nasoturbinal** أنْفِيٌّ مَحارِيّ
nasoturbinal concha (agger nasi) المَحارَةُ الأنْفِيَّةُ (النّابِرَةُ الأنْفِيَّة)
**nasus TA** أنْف
nasus externus TA الأنْفُ الظّاهِر
nasus osseus الأنْفُ العَظْمِيّ
**natal** أَلْوِيّ
natal cleft (gluteal furrow) الفَلْحُ الأَلْوِيّ (الأُخْدودُ الأَلْوِيُّ)
**nates TA** [sing. natis] الأَلْيَتان [ف: أَلْيَة]
**natiform protuberance** (nates) النّاشِزَةُ الأَلْوِيَّة (الأَلْيَتان)

**natis** [pl. nates] أَلْيَة [ث: أَلْيَتان]
**navicula** (frenulum labiorum pudendi) لِجامُ الشُّفْر
**navicular** زَورَقِيّ؛ قارِبِيّ
navicular bone of foot (os naviculare) العَظْمُ الزَّورَقِيّ
navicular bone of hand (os scaphoideum) العَظْمُ القارِبِيّ
navicular fossa حُفْرَةٌ زَوْرَقِيَّة
navicular fossa of male urethra الحُفْرَةُ الزَّورَقِيَّةُ لإحْليلِ الذَّكَر
navicular fossa of sphenoid bone الحُفْرَةُ الزَّورَقِيَّةُ للعَظْمِ الوَتَدِيّ
**naviculocuboid** زَوْرَقِيٌّ نَرْدِيّ
**naviculocuneiform** زَوْرَقِيٌّ إِسْفينِيّ
**naviculoid** (scaphoid) زَوْرَقِيّ
**neck** عُنُق؛ رَقَبَة
neck bend حَنْيَةُ الرَّقَبَة
neck of ankle bone (collum tali) عُنُقُ الكاحِل
neck of condyloid process of mandible (collum mandibulae) عُنُقُ النّاتِىءِ اللُّقْمِيِّ للفَكّ
neck of dorsal head of spinal cord عُنُقُ القَرْنِ الظَّهْرانِيِّ النُّخاع
neck of femur عُنُقُ عَظْمِ الفَخِذ
neck of fibula عُنُقُ الشَّظِيَّة
neck of gallbladder عُنُقُ المَرارَة
neck of glans penis عُنُقُ حَشَفَةِ القَضيب
neck of hair follicle عُنُقُ جُرَيْبِ الشَّعْرَة
neck of humerus عُنُقُ العَضُد (العُنُقُ التَّشْريحِيُّ لِعَظْمِ العَضُد)
neck of malleus عُنُقُ المِطْرَقَة
neck of mandible عُنُقُ الفَكِّ السُّفلِيّ
neck of pancreas عُنُقُ البَنْكرِياس
neck of penis عُنُقُ القَضيب
neck of radius عُنُقُ الكُعْبُرَة
neck of rib عُنُقُ الضِّلْع
neck of scapula عُنُقُ عَظْمِ الكَتِف
neck of seminal vesicle عُنُقُ الحُوَيْصِلَةِ المَنَوِيَّة
neck of talus عُنُقُ الكاحِل
neck of tooth (cervix dentis) عُنُقُ السِّنّ
neck of urinary bladder (cervix vesicae) عُنُقُ المَثانَة
neck of uterus (cervix uteri) عُنُقُ الرَّحِم
neck of vertebra (pediculus arcus vertebrae) عُنُقُ الفِقْرَة (عُنَيْقَةُ القَوْسِ الفِقْرِيَّة)
neck of vertebral arch (pediculus arcus vertebrae) عُنُقُ القَوْسِ الفِقْرِيَّة (عُنَيْقَةُ القَوْسِ الفِقْرِيَّة)
neck shaft angle الزّاوِيَةُ الرَّقَبِيَّةُ الجَدْلِيَّة (في عَظْمِ الفَخِذ)
**necropsy** فَتْحُ الجُثَّة؛ الصِّفَةُ التَّشْريحِيَّة
**neencephalon** الدِّماغُ الحَديث
**needle** إِبْرَة
**Nelaton's fold** طَيَّةُ نيلاتون (في المستقيم)
**Nelaton's line** خَطُّ نيلاتُون
**Nelaton's sphincter** مَصَرَّةُ نيلاتون (في المستقيم)
**nemaline** خَيْطِيُّ الشَّكْل
**nemat-, nemato-** سابقة بمعنى الخَيْط
**nematic** خَيْطِيّ
**nematoid** خَيْطانِيّ
**neo-** سابقة بمعنى حَديث
**neo-olive** الزَّيْتونَةُ الحَديثَة (بنية تشريحية في الدماغ)
**neocerebellar** متعلق بالمُخَيْخِ الحَديْث
**neocerebellum TA** المُخَيْخُ الحَديث
**neocinetic** الحَرَكِيُّ الحَديث
**neocortex TA** القِشْرَةُ الحَديْثَة
**neocortical** متعلق بالقِشْرَةِ الحَديْثَة
**neodentatum** النَّواةُ المُسَنَّنَةُ الحَديثَة
**neoencephalon** الدِّماغُ الحَديْث
**neokinetic** حَرَكِيٌّ حَديث
**neomorph** بِنْيَةٌ حَديثَة
**neonatal** متعلق بالوِلْدان
neonatal line خَطٌّ وَلِيْدِيّ
**neopallial** متعلق بالقِشْرَةِ الحَديثَة
**neopallium** (neocortex) البالَةُ الحَديثَة (القِشْرَةُ الحَديْثَة)
**neostriatum** الجِسْمُ المُخَطَّطُ الحَديث

**neothalamus** **المِهادُ الحَديث**

**nephro-** سابقة بمعنى **كُلْويّ**

**nephroabdominal** **كُلْويٌّ بَطْنيّ**

**nephrocardiac** **كُلْويٌّ قَلْبيّ**

**nephrocolic** **كُلْويٌّ قَوْلُونيّ**

nephrocolic ligament الرِّباطُ الكُلْويُّ القَوْلُونيّ

**nephrogenic zone** **المِنْطَقَةُ تَحْتَ مِحْفَظَةِ الكُلْيَة**

**nephroid** **كُلْويُّ الشَّكْل**

**nephrotome plate** **صَفيحَةُ القَطّاعِ الكُلْويّ**

**nephroureteral** **كُلْويٌّ حالِبيّ**

**nerve** **عَصَب** [ج: أعصاب]

abdominal splanchnic nerve العَصَبُ الحَشَويُّ البَطْنِيّ

abducent nerve العَصَبُ المُبَعِّد

accelerator nerves أعْصابٌ مُعَجِّلَة

accessory deep peroneal nerve العَصَبُ الإضافِيُّ الشَّظَويُّ العَميق

accessory deep peroneal nerve العَصَبُ الشَّظَويُّ الإضافِيُّ العَميق

accessory nerve العَصَبُ الإضافِيّ

accessory obturator nerve العَصَبُ الإضافِيُّ السَّداديّ

accessory phrenic nerve العَصَبُ الإضافِيُّ الحِجابِيّ

accessory phrenic nerves الأعْصابُ الحِجابِيَّةُ الإضافِيَّة

acoustic nerve (nervus vestibulocochlearis) العَصَبُ السَّمْعِيّ (العَصَبُ الدِّهْليزيُّ القَوقَعِيّ)

adrenergic nerve عَصَبٌ أدْرينيّ

afferent nerve عَصَبٌ وارِد

anabolic nerve عَصَبٌ ابْتِنائِيّ

Andersch's nerve (nervus tympanicus) عَصَبُ آنْدَريش (العَصَبُ الطَّبْلِيّ)

anococcygeal nerve العَصَبُ الشَّرْجِيُّ العُصْعُصِيّ

anterior ampullar nerve العَصَبُ الأمْبوليُّ الأماميّ

anterior auricular nerves الأعْصابُ الأُذُنِيَّةُ الأمامِيَّة

anterior cutaneous nerve of abdomen العَصَبُ الجِلْدِيُّ البَطْنِيُّ الأمامِيّ

anterior ethmoidal nerve العَصَبُ الغِرْباليُّ الأمامِيّ

anterior interosseous nerve of forearm العَصَبُ الأمامِيُّ بَينَ عَظْمَيِّ السّاعِد

anterior labial nerves الأعْصابُ الشُّفْرِيَّةُ الأمامِيَّة

anterior palatine nerve العَصَبُ الحَنَكِيُّ الأمامِيّ

anterior scrotal nerves الأعْصابُ الصَّفَنِيَّةُ الأمامِيَّة

anterior supraclavicular nerves الأعْصابُ الأمامِيَّةُ فَوقَ التَّرْقُوة

aortic nerve العَصَبُ الأبْهَرِيّ

Arnold's nerve (ramus auricularis nervi vagi) عَصَبُ آرنولد (الفَرْعُ الأُذُنِيُّ لِلعَصَبِ المُبْهَم)

articular nerve عَصَبٌ مَفْصِلِيّ

association nerve العَصَبُ التَّرابُطِيّ

auditory nerve (nervus vestibulocochlearis) العَصَبُ السَّمْعِيّ (العَصَبُ الدِّهْليزيُّ القَوْقَعِيّ)

augmentor nerves أعْصابٌ مُسْتَزيدة (لسرعة القلب)

auricular nerve of vagus (ramus auricularis nervi vagi) العَصَبُ الأُذُنِيُّ للمُبْهَم (الفَرْعُ الأُذُنِيُّ لِلعَصَبِ المُبْهَم)

auriculotemporal nerve العَصَبُ الأُذُنِيُّ الصُّدْغِيّ

autonomic nerves الأعْصابُ المُسْتَقِلَّة

axillary nerve العَصَبُ الإبْطِيّ

Bell's nerve (nervus thoracicus longus) عَصَبُ بِل (العَصَبُ الصَّدْرِيُّ الطَّويل)

Bock's nerve (ramus pharyngeus ganglii pterygopalatini) عَصَبُ بوك (الفَرْعُ البُلْعومِيُّ لِلعُقْدَةِ الجَناحِيَّةِ الحَنَكِيَّة)

brachial plexus nerve عَصَبُ الضَّفيرَةِ العَضُدِيَّة

buccal nerve (buccinator nerve) العَصَبُ الشِّدْقِيّ (عَصَبُ العَضَلَةِ المُبَوِّقَة)

caroticotympanic nerves الأعْصابُ السُّباتِيَّةُ الطَّبْلِيَّة

cavernous nerves of clitoris الأعْصابُ الكَهْفِيَّةُ البَظْرِيَّة

cavernous nerves of penis الأعْصابُ الكَهْفِيَّةُ القَضِيبِيَّة

celiac nerves (rami coeliaci nervi vagi TA) الأعْصابُ البَطْنِيَّةُ (الفُروعُ البَطْنِيَّةُ لِلعَصَبِ المُبْهَم)

centrifugal nerve (efferent nerve) عَصَبٌ نابِذ (عَصَبٌ صادِر)




nerves الأعصاب

centripetal nerve (afferent nerve) عَصَبٌ جابِذ (عَصَبٌ وارِد)

cerebral nerves (cranial nerves) الأَعْصَابُ الدِّمَاغِيَّة (الأعصابُ القِحْفِيَّة)

cervical inferior cardiac nerve العَصَبُ الرَّقَبِيُّ القَلْبِيُّ السُّفْلِيّ

cervical middle cardiac nerve العَصَبُ الرَّقَبِيُّ القَلْبِيُّ الأوسَط

cervical nerves الأَعْصابُ الرَّقَبِيَّة

cervical superior cardiac nerve العَصَبُ الرَّقَبِيُّ القَلْبِيُّ العُلْوِيّ

cholinergic nerve عَصَبٌ كولينِيّ

chorda tympani nerve عَصَبُ حَبْلِ الطَّبْل

circumflex nerve العَصَبُ المُنْعَطِف

coccygeal nerve العَصَبُ العُصْعُصِيّ

cochlear nerve (pars cochlearis vestibulocochlearis) العَصَبُ القَوْقَعِيّ (الجُزْءُ القَوْقَعِيُّ لِلعَصَبِ الدِّهْليزِيّ القَوْقَعِيّ)

collateral palmar digital nerves of ulnar nerve الأَعْصابُ الرَّادِفةُ الرَّاحِيَّةُ الإصْبَعِيَّةُ للعَصَبِ الزَّنْدِيّ

common digital nerve العَصَبُ الإِصْبَعِيُّ الأَصْلِيّ

common fibular nerve العَصَبُ الشَّظَوِيُّ الأَصْلِيّ

common palmar digital nerves of median nerve الأَعْصابُ الرَّاحِيَّةُ الأَصْلِيَّةُ الإِصْبَعِيَّةُ للعَصَبِ المُتَوَسِّط

common palmar digital nerves of ulnar nerve الأَعْصابُ الرَّاحِيَّةُ الأَصْلِيَّةُ الإِصْبَعِيَّةُ للعَصَبِ الزَّنْدِيّ

common peroneal nerve العَصَبُ الشَّظَوِيُّ الأَصْلِيّ

common plantar digital nerves of lateral plantar nerve الأَعْصابُ الأَخْمَصِيَّةُ الأَصْلِيَّةُ الإِصْبَعِيَّةُ للعَصَبِ الأَخمَصِيّ الوَحْشِيّ

common plantar digital nerves of medial plantar nerve الأَعْصابُ الأَخْمَصِيَّةُ الأَصْلِيَّةُ الإِصْبَعِيَّةُ للعَصَبِ الأَخْمَصِيّ الإِنْسِيّ

cranial nerves الأَعْصابُ القِحْفِيَّة

crotaphitic nerve (nervus maxillaris) العَصَبُ الفَكّ-عُلْوِيّ

cubital nerve (nervus ulnaris) العَصَبُ المِرْفَقِيُّ (العَصَبُ الزَّنْدِيّ)

cutaneous nerve عَصَبٌ جِلْدِيّ

Cyon's nerve (depressor nerve) عَصَبُ سِيُون (العَصَبُ الخافِضُ لِلضَّغْط)

deep fibular nerve العَصَبُ الشَّظَوِيُّ العَميق

deep peroneal nerve العَصَبُ الشَّظَوِيُّ العَميق

deep petrosal nerve العَصَبُ الصَّخْرِيُّ العَميق

deep radial nerve العَصَبُ الكُعْبُرِيُّ العَميق

deep temporal nerves الأَعْصابُ الصُّدْغِيَّةُ العَميقَة

dental nerve inferior (nervus alveolaris inferior) العَصَبُ السِّنِّيُّ السُّفْلِيّ (العَصَبُ السِّنخِيُّ السُّفْلِيّ)

depressor nerve 1. العَصَبُ الخافِضُ للضَّغْط 2. عَصَبٌ مُخَمِّد

descending cervical nerve (radix inferior ansae cervicalis) العَصَبُ الرَّقَبِيُّ النَّازِل (الجَذْرُ السُّفْلِيُّ للعُرْوَةِ الرَّقَبِيَّة)

diaphragmatic nerve (nervus phrenicus) عَصَبُ الحِجاب

digastric nerve (ramus digastricus nervi facialis) عَصَبُ ذاتِ البَطْنَين (فَرْعُ ذاتِ البَطْنَينِ مِنَ العَصَبِ الوَجْهِيّ)

digital nerves of lateral surface of great toe and of medial surface of second toe أَعْصابُ أَصَابِعِ القَدَمِ للوَجْهِ الوَحْشِيّ لإِبْهَامِ القَدَمِ وللوَجْهِ الإِنْسِيّ لإِصْبَعِ القَدَمِ الثَّانِي

dorsal cutaneous nerve of forearm العَصَبُ الجِلْدِيُّ الظَّهْرانِيُّ للسَّاعِد

dorsal digital nerves of foot الأَعْصابُ الظَّهْرانِيَّةُ لأَصَابِعِ القَدَم

dorsal digital nerves of radial nerve الأَعْصابُ الظَّهْرانِيَّةُ الاصْبَعِيَّةُ للعَصَبِ الكُعْبُرِيّ

dorsal digital nerves of ulnar nerve الأَعْصابُ الظَّهْرانِيَّةُ الاصْبَعِيَّةُ للعَصَبِ الزَّنْدِيّ

dorsal dorsal digital nerves الأَعْصابُ الإِصْبَعِيَّةُ الظَّهْرانِيَّةُ الكُعْبُرِيَّة




الأعصاب القحفية: مَنَاشِئُها من قاعدة الدماغ **cranial nerves**

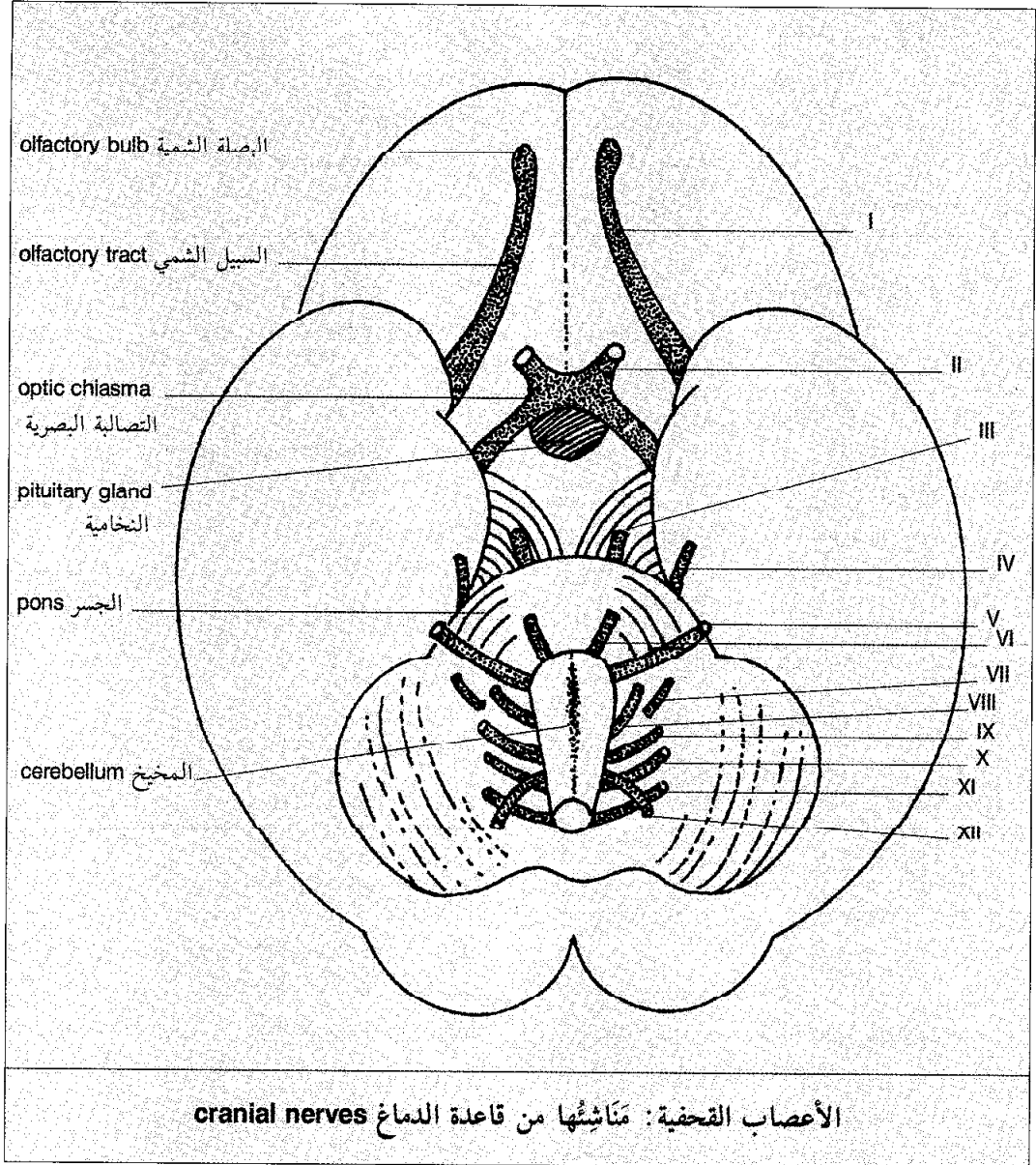

dorsal lateral cutaneous nerve of foot العَصَبُ الجِلْدِيُّ الظَّهْرانِيُّ الوَحْشِيُّ للقَدَم

dorsal medial cutaneous nerve of foot العَصَبُ الجِلْدِيُّ الظَّهْرانِيُّ الإنْسِيُّ للقَدَم

dorsal nerve of clitoris العَصَبُ الظَّهْرانِيُّ للبَظْر

dorsal nerve of penis العَصَبُ الظَّهْرانِيُّ للقَضِيب

dorsal nerve of scapula العَصَبُ الظَّهْرانِيُّ لعَظْمِ الكَتِف

efferent nerve عَصَبٌ صادِر

eighth cranial nerve (nervus vestibulocochlearis) العَصَبُ القِحْفِيُّ الثَّامِن (العَصَبُ الدِّهليزِيُّ القَوْقَعِيّ)

eighth nerve (nervus vestibulocochlearis) العَصَبُ الثَّامِن (العَصَبُ الدِّهْليزِيُّ القَوْقَعِيّ)

eleventh cranial nerve (nervus accessorius) العَصَبُ القِحْفِيُّ الحادِي عَشَر (العَصَبُ الإضافِيّ)

encephalic nerve (cranial nerve) عَصَبٌ دِماغِيّ (عَصَبٌ قِحْفِيّ)

esodic nerve (afferent nerve) عَصَبٌ وارِد

exciter nerve عَصَبٌ مُسْتَثِير

excitoreflex nerve عَصَبٌ مُسْتَثِيرٌ لِلمُنْعَكَس

exodic nerve (efferent nerve) عَصَبٌ صادِر

external carotid nerves الأَعْصابُ السُّباتِيَّةُ الظّاهِرَة

external popliteal nerve (nervus peroneus communis) العَصَبُ المَأْبِضِيُّ الظّاهِر (العَصَبُ الشَّظَوِيُّ الأَصْلِيّ)

external pterygoid nerve (lateral pterygoid nerve) العَصَبُ الجَناحِيُّ الظّاهِر (العَصَبُ الجَناحِيُّ الوَحْشِيّ)

external spermatic nerve (ramus genitalis nervi genitofemoralis) العَصَبُ المَنَوِيُّ الظّاهِر (الفَرْعُ التَّناسُلِيُّ لِلعَصَبِ التَّناسُلِيِّ الفَخِذِيّ)

facial nerve العَصَبُ الوَجْهِيّ

femoral nerve العَصَبُ الفَخِذِيّ

fifth cranial nerve (nervus trigeminus) العَصَبُ القِحْفِيُّ الخامِس (العَصَبُ الثُّلاثِيُّ التَّوائِم)

first cranial nerve (nervus olfactorius) العَصَبُ القِحْفِيُّ الأَوَّل (العَصَبُ الشَّمِّيّ)

fourth cranial nerve (nervus trochlearis) العَصَبُ القِحْفِيُّ الرّابع (العَصَبُ البَكَرِيّ)

frontal nerve العَصَبُ الجَبْهِيّ




VIIIth cranial nerve العصب القحفي الثامن

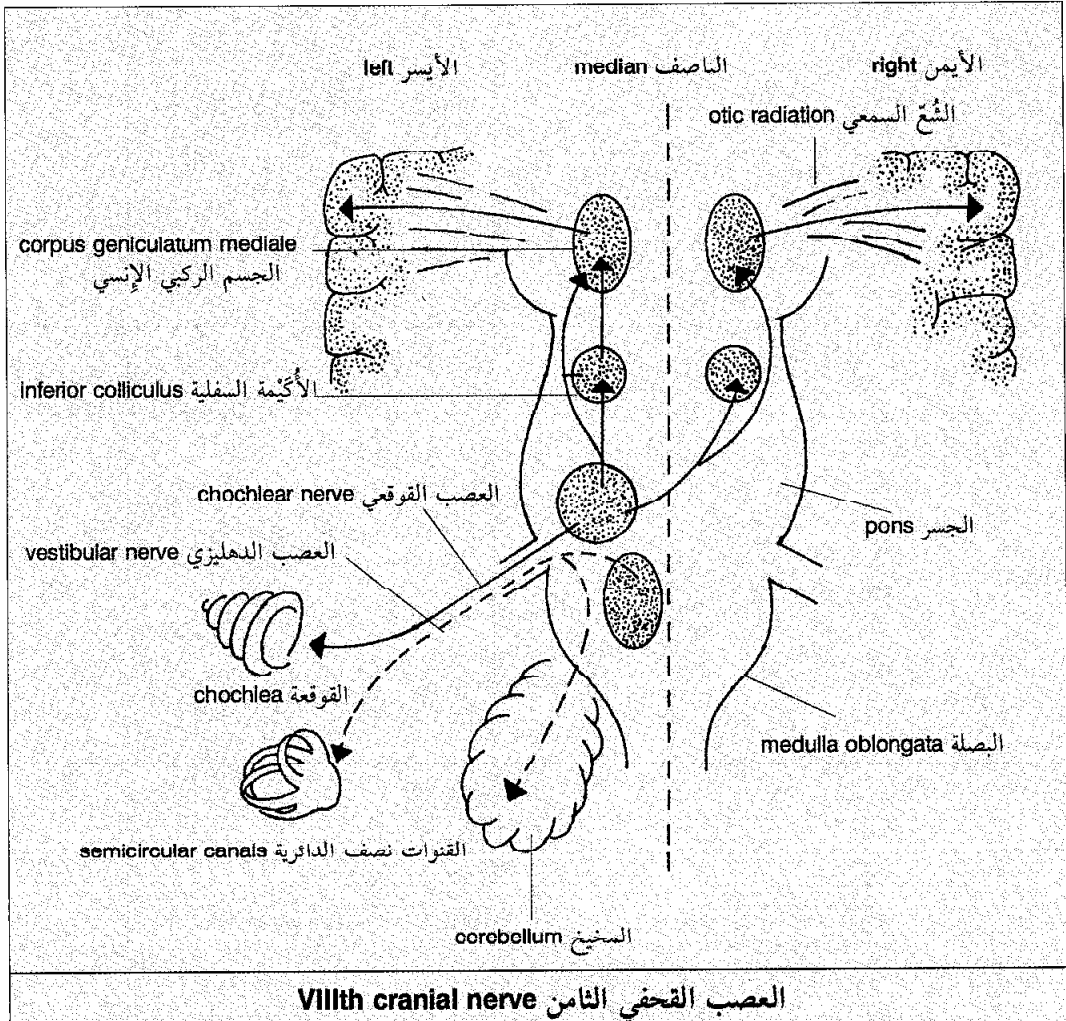

furcal nerve (fourth lumbar nerve) العَصَبُ الشَّوْكِيّ (العَصَبُ القَطَنِيّ الرَّابِع)

fusimotor nerves الأَعْصابُ المِغْزَلِيَّةُ الحَرَكِيَّة

gangliated nerve (sympathetic nerve) عَصَبٌ عُقْدِيّ (عَصَبٌ وُدِّيّ)

ganglioglomerular nerve العَصَبُ العُقْدِيُّ الكُبَيْبِيّ

gastric nerves الأَعْصابُ المَعِدِيَّة

genitofemoral nerve العَصَبُ التَّناسُلِيُّ الفَخِذِيّ

glossopalatine nerve العَصَبُ اللِّسانِيُّ الحَنَكِيّ

glossopharyngeal nerve العَصَبُ اللِّسانِيُّ البُلْعومِيّ

great auricular nerve العَصَبُ الأُذُنِيُّ الكَبير

greater occipital nerve (nervus occipitalis major) العَصَبُ القَذالِيُّ الكَبير

greater palatine nerve العَصَبُ الحَنَكِيُّ الكَبير

greater petrosal nerve العَصَبُ الصَّخْرِيُّ الكَبير

greater sciatic nerve العَصَبُ الوَرِكِيُّ الكَبير

greater splanchnic nerve العَصَبُ الحَشْوِيُّ الكَبير

greater thoracic splanchnic nerve العَصَبُ الصَّدْرِيُّ الحَشْوِيُّ الكَبير

Hering's nerve (ramus sinus carotici nervi glossopharyngei) عَصَبُ هيرِنْغ (فَرْعُ جَيبِ السُّباتِيّ لِلعَصَبِ اللِّسانِيّ البُلْعومِيّ)

hypogastric nerve العَصَبُ الخَثْلِيّ

hypoglossal nerve العَصَبُ تَحْتَ اللِّسان

iliohypogastric nerve العَصَبُ الحَرْقَفِيُّ الخَثْلِيّ

ilioinguinal nerve العَصَبُ الحَرْقَفِيُّ الأُرْبِيّ

inferior alveolar nerve العَصَبُ السِّنْخِيُّ السُّفْلِيّ

inferior ampullar nerve العَصَبُ الأَمْبولِيُّ السُّفْلِيّ

inferior anal nerves الأَعْصابُ الشَّرْجِيَّةُ السُّفْلِيَّة

inferior cardiac nerve العَصَبُ القَلْبِيُّ السُّفْلِيّ

inferior cluneal nerves الأَعْصابُ الأَلَوِيَّةُ السُّفْلِيَّة

inferior gluteal nerve العَصَبُ الأَلَوِيُّ السُّفْلِيّ

inferior gluteal nerves الأَعْصابُ الأَلَوِيَّةُ السُّفْلِيَّة

inferior hemorrhoidal nerves (nervi rectales inferiores) الأَعْصابُ الباسورِيَّةُ السُّفْلِيَّة (الأَعْصابُ المُسْتَقيمِيَّةُ السُّفْلِيَّة)

inferior laryngeal nerve العَصَبُ الحَنْجَرِيُّ السُّفْلِيّ

inferior rectal nerves الأَعْصابُ المُسْتَقيمِيَّةُ السُّفْلِيَّة

inferior splanchnic nerve العَصَبُ الحَشْوِيُّ السُّفْلِيّ

infraoccipital nerve العَصَبُ تَحْتَ القَذال

infraorbital nerve العَصَبُ تَحْتَ الحَجاج

infratrochlear nerve العَصَبُ تَحْتَ البَكَرَة

inhibitory nerve عَصَبٌ مُثَبِّط

intercostal nerves الأَعْصابُ الوَرْبِيَّة

intercostobrachial nerves الأَعْصابُ الوَرْبِيَّةُ العَضُدِيَّة

intermediary nerve العَصَبُ الوَسْطانِيّ

intermediate dorsal cutaneous nerve of foot العَصَبُ الجِلْدِيُّ الظَّهْرانِيُّ المُتَوَسِّطُ للقَدَم

intermediate nerve العَصَبُ الوَسْطانِيّ

intermediate supraclavicular nerves الأَعْصابُ المُتَوَسِّطَةُ فَوقَ التَّرْقُوة

internal auricular nerve (ramus posterior nervi auricularis magni TA) العَصَبُ الأُذُنِيُّ الغائِر (الفَرْعُ الخَلْفِيُّ لِلعَصَبِ الأُذُنِيِّ الكَبير)

internal carotid nerve العَصَبُ السُّباتِيُّ الغائِر

internal popliteal nerve (nervus tibialis) العَصَبُ المَأْبِضِيُّ الغائِر (العَصَبُ الظُّنْبوبِيّ)

internal pterygoid nerve (medial pterygoid nerve) العَصَبُ الجَناحِيُّ الغائِر (العَصَبُ الجَناحِيُّ الإِنْسِيّ)

internal superior laryngeal nerve العَصَبُ الحَنْجَرِيُّ العُلْوِيُّ الغائِر

interosseous nerve of leg العَصَبُ بَينَ عَظْمَيِ السّاق

ischiadic nerve العَصَبُ الإِسْكِيّ

Jacobson's nerve (nervus tympanicus) عَصَبُ جاكوبْسون (العَصَبُ الطَّبْلِيّ)

jugular nerve العَصَبُ الوِداجِيّ

kinesodic nerve عَصَبٌ حَرَكِيّ

lacrimal nerve العَصَبُ الدَّمْعِيّ

Langley's nerves (pilomotor nerves) أَعْصابُ لانغلي (الأَعْصابُ المُقِفَّةُ لِلشَّعْر)

lateral ampullar nerve العَصَبُ الأَمْبولِيُّ الوَحْشِيّ

lateral cutaneous nerve of calf العَصَبُ الجِلْدِيُّ الوَحْشِيُّ للرَّبْلَة

lateral cutaneous nerve of forearm العَصَبُ الجِلْدِيُّ الوَحْشِيُّ للسَّاعِد

lateral cutaneous nerve of thigh العَصَبُ الجِلْدِيُّ الوَحْشِيُّ للفَخِذ

lateral inferior cutaneous nerve of arm العَصَبُ الجِلْدِيُّ الوَحْشِيُّ السُّفْلِيُّ للعَضُد

lateral pectoral nerve العَصَبُ الصَّدْرِيُّ الوَحْشِيّ

lateral plantar nerve العَصَبُ الأَخْمَصِيُّ الوَحْشِيّ

lateral popliteal nerve (nervus peroneus communis) العَصَبُ المَأْبِضِيُّ الوَحْشِيّ (العَصَبُ الشَّظَوِيُّ الأصْلِيّ)

lateral pterygoid nerve العَصَبُ الجَناحِيُّ الوَحْشِيّ

lateral supraclavicular nerves الأَعْصابُ الوَحْشِيَّةُ فَوقَ التَّرْقوة

least occipital nerve (nervus occipitalis tertius) العَصَبُ القَذالِيُّ الصَّغير (العَصَبُ القَذالِيُّ الثّالِثُ)

lesser occipital nerve (nervus occipitalis minor) العَصَبُ القَذالِيُّ الصَّغير

lesser palatine nerve العَصَبُ الحَنَكِيُّ الصَّغير

lesser petrosal nerve العَصَبُ الصَّخْرِيُّ الصَّغير

lesser splanchnic nerve العَصَبُ الحَشَوِيُّ الصَّغير

lingual nerve العَصَبُ اللِّسانِيّ

long ciliary nerves الأَعْصابُ الهَدَبِيَّةُ الطَّويلَة

long thoracic nerve العَصَبُ الصَّدْرِيُّ الطَّويل

longitudinal nerves of Lancisi أَعْصابُ لانتشيزي الطُّولانِيَّة (أعْصابُ الجِسْمِ الثَّفَنِيّ)

lowest splanchnic nerve العَصَبُ الحَشَوِيُّ الأَسْفَلُ

lumbar nerves الأَعْصابُ القَطَنِيَّة

lumbar splanchnic nerves الأَعْصابُ الحَشَوِيَّةُ القَطَنِيَّة

lumboinguinal nerve العَصَبُ القَطَنِيُّ الأُرْبِيّ

mandibular nerve عَصَبُ الفَكِّ السُّفْلِيّ

masseteric nerve العَصَبُ الماضِغِيُّ

maxillary nerve عَصَبُ الفَكِّ العُلْوِيّ

medial cutaneous nerve of arm العَصَبُ الجِلْدِيُّ الإنْسِيُّ للعَضُد

medial cutaneous nerve of calf العَصَبُ الجِلْدِيُّ الإنْسِيُّ للرَّبْلَة

medial palatine nerve العَصَبُ الحَنَكِيُّ الإنْسِيّ

medial pectoral nerve العَصَبُ الصَّدْرِيُّ الإنْسِيّ

medial plantar nerve العَصَبُ الأَخْمَصِيُّ الإنْسِيّ

medial popliteal nerve (nervus tibialis) العَصَبُ المَأْبِضِيُّ الإنْسِيّ (العَصَبُ الظُّنْبوبِيّ)

medial pterygoid nerve العَصَبُ الجَناحِيُّ الإنْسِيّ

medial supraclavicular nerves الأَعْصابُ الإنْسِيَّةُ فَوقَ التَّرْقُوة

median nerve العَصَبُ المُتَوَسِّط

medullated nerve (myelinated nerve) عَصَبٌ مياليني

meningeal nerve عَصَبٌ سِحائِيٌّ

mental nerve العَصَبُ الذَّقْنِيُّ

middle cardiac nerve العَصَبُ القَلْبِيُّ الأَوسَط

middle cluneal nerves الأَعْصابُ الأَلَوِيَّةُ المُتَوَسِّطَة

middle gluteal nerves الأَعْصابُ الأَلَوِيَّةُ الوُسْطَى

middle palatine nerve العَصَبُ الحَنَكِيُّ المُتَوَسِّط

middle supraclavicular nerves الأَعْصابُ المُتَوَسِّطَةُ فَوقَ التَّرْقُوة

mixed nerve العَصَبُ المُخْتَلَط

motor nerve عَصَبٌ حَرَكِيّ

motor nerve of tongue العَصَبُ المُحَرِّكُ لِلِّسان

musculocutaneous nerve العَصَبُ العَضَلِيُّ الجِلْدِيّ

musculocutaneous nerve of foot العَصَبُ العَضَلِيُّ الجِلْدِيُّ القَدَمِيّ

musculocutaneous nerve of leg العَصَبُ العَضَلِيُّ الجِلْدِيُّ السّاقِيّ

musculospiral nerve (nerve radialis) العَصَبُ العَضَلِيُّ الحَلَزونِيّ (العَصَبُ الكُعْبُرِيّ)

myelinated nerve (medullated nerve) عَصَبٌ مَيالينِيّ

mylohyoid nerve العَصَبُ الضِّرْسِيُّ اللامِيّ

nasociliary nerve العَصَبُ الأَنْفِيُّ الهَدَبِيّ

nasopalatine nerve العَصَبُ الأَنْفِيُّ الحَنَكِيّ

nerve block إِحْصارٌ عَصَبِيّ
nerve canal (root canal) نَفَقُ العَصَب (نَفَقُ الجَذْر)
nerve cavity (pulp cavity) جَوْفُ العَصَب (جَوْفُ اللُّبّ)
nerve cell (neuron) خَلِيَّةٌ عَصَبِيَّة (عَصَبون)
nerve center مَرْكَزٌ عَصَبِيّ
nerve cord حَبْلٌ عَصَبِيّ
nerve deafness صَمَمٌ عَصَبِيّ
nerve ending نِهايَةٌ عَصَبِيَّة
nerve fiber لِيفٌ عَصَبِيّ
nerve fiber layer طَبَقَة الأَلياف العَصَبِيَّة (في الشَّبَكِيَّة)
nerve gas غازُ الأَعْصاب
nerve giromatic broach شَوْكَةُ العَصَب التَّدْويرِيَّة
nerve growth factor عامِلُ النُّمُوِّ العَصَبِيّ
nerve head (discus nervi opticus) رَأْسُ العَصَب (قُرْصُ العَصَبِ البَصَرِيّ)
nerve impulse تَدَفُّعٌ عَصَبِيّ
nerve mechanical removal الاسْتِئْصالُ الميكانيكِيُّ لِلعَصَب
nerve of Cotunnius (nervus nasopalatinus) عَصَبُ كوتونيوس (العَصَبُ الأَنْفِيُّ الحَنَكِيّ)
nerve of external acoustic meatus عَصَبُ الصِّماخِ السَّمْعِيِّ الظَّاهِر
nerve of Luschka (1. nervus ethmoidalis posterior 2. ramus meningeus nervorum spinalium) عَصَبُ لُوشْكا (1. العَصَبُ الغِرْبالِيُّ الخَلْفِيّ 2. الفَرْعُ السَّحائِيُّ لِلعَصَبِ النُّخاعِيّ)
nerve of pterygoid canal عَصَبُ نَفَقِ الجَناحِيّ
nerve of tensor tympani عَصَبُ مُوَتِّرَةِ الطَّبْلَة
nerve of tensor veli palatini عَصَبُ مُوَتِّرَةِ الحَفَّاف (شِراعِ الحَنَك)
nerve of Willis (nervus accessorius) عَصَبُ ويلِّيس (العَصَبُ الإِضافِيّ)
nerve origin مَنْشَأُ العَصَب
nerve plexus الضَّفِيرة العَصَبِيَّة
nerve removal اسْتِئْصالُ العَصَب
nerve sheath غِمْدٌ عَصَبِيّ
nerve trunk جِذْعٌ عَصَبِيّ
nerves of Lancisi أَعْصابُ لانتشيزي (أَعْصابُ الجِسمِ الثَّفَنِيّ)
neuromotor nerve (motor nerve) عَصَبٌ حَرَكِيّ
ninth cranial nerve (nervus glossopharyngeus) العَصَبُ القِحْفِيُّ التَّاسِع (العَصَبُ البُلْعومِيُّ اللِّسانِيّ)
non-medullated nerve (unmyelinated nerve) عَصَبٌ لاميالِيني
obturator nerve العَصَبُ السِّدادِيّ
oculomotor nerve العَصَبُ المُحَرِّكُ لِلعَين
olfactory nerves الأَعْصابُ الشَّمِّيَّة
ophthalmic nerve العَصَبُ العَيْنِيّ
ophthalmic recurrent nerve العَصَبُ العَيْنِيُّ الرَّاجِع
optic nerve العَصَبُ البَصَرِيّ
orbital nerves الأَعْصابُ الحَجاجِيَّة
pain nerve عَصَبٌ أَلَمِيّ
palmar proper digital nerves of median nerve الأَعْصابُ الرَّاحِيَّةُ المَخْصوصَةُ الإِصْبَعِيَّةُ لِلعَصَبِ المُتَوَسِّط
palmar proper digital nerves of ulnar nerve الأَعْصابُ الرَّاحِيَّةُ المَخْصوصَةُ الإِصْبَعِيَّةُ لِلعَصَبِ الزَّنْدِيّ
parasympathetic nerve عَصَبٌ لاوُدِّيّ
parotid nerves الأَعْصابُ النَّكَفِيَّة
pathetic nerve (nervus trochlearis) العَصَبُ الاشْتِياقِيّ (العَصَبُ البَكَرِيّ)
pelvic splanchnic nerve العَصَبُ الحَشَوِيُّ الحَوْضِيّ
pelvic splanchnic nerves الأَعْصابُ الحَشَوِيَّةُ الحَوْضِيَّة
perineal nerves الأَعْصابُ العِجانِيَّة
peripheral nerve عَصَبٌ مُحِيطِيّ
phrenic nerve العَصَبُ الحِجابِيّ
phrenicoabdominal nerves الأَعْصابُ الحَجابِيَّةُ البَطْنِيَّة
pilomotor nerve العَصَبُ المُقِفُّ لِلشَّعْر
piriform nerve عَصَبُ (العَضَلَةِ) الكُمَّثْرِيَّة
pneumogastric nerve (vagus nerve) العَصَبُ الرِّئَوِيُّ المَعِدِيّ (العَصَبُ المُبْهَم)
posterior ampullar nerve العَصَبُ الأَمْبولِيُّ الخَلْفِيّ

(العَصَبُ الأَنفِيُّ الحَنَكِيّ)
sciatic nerve العَصَبُ الوَرِكِيّ
second cranial nerve (nervus opticus) العَصَبُ القِحْفِيُّ الثَّاني (العَصَبُ البَصَرِيّ)
secretory nerve عَصَبٌ إفرازيّ
sensorimotor nerve (mixed nerve) عَصَبٌ حِسِّيٌّ حَرَكِيّ (عَصَبٌ مُخْتَلَط)
sensory nerve عَصَبٌ حِسِّيّ
seventh cranial nerve (nervus facialis) العَصَبُ القِحْفِيُّ السَّابع (العَصَبُ الوَجهِيّ)
short ciliary nerves الأَعْصابُ الهَدَبِيَّةُ القَصيرَة
sinu-vertebral nerve (ramus meningeus nervosum spinalium) العَصَبُ الجَيْبِيُّ الفِقْرِيّ (الفَرْعُ السِّحائِيُّ لِلعَصَبِ النُّخاعِيّ)
sinus nerve (ramus sinus carotici nervi glossopharyngei) العَصَبُ الجَيْبِيّ (الفَرْعُ الجَيْبِيُّ السُّباتِيُّ لِلعَصَبِ اللِّسانِيِّ البُلْعومِيّ)
sixth cranial nerve (nervus abducens) العَصَبُ القِحْفِيُّ السَّادِس (العَصَبُ المُبَعِّد)
skin nerve (cutaneous nerve) عَصَبٌ جِلْدِيّ
small sciatic nerve العَصَبُ الوَرِكِيُّ الصَّغير
somatic nerve عَصَبٌ جَسَدِيّ
spinal accessory nerve العَصَبُ الشَّوكِيُّ الإضافِيّ
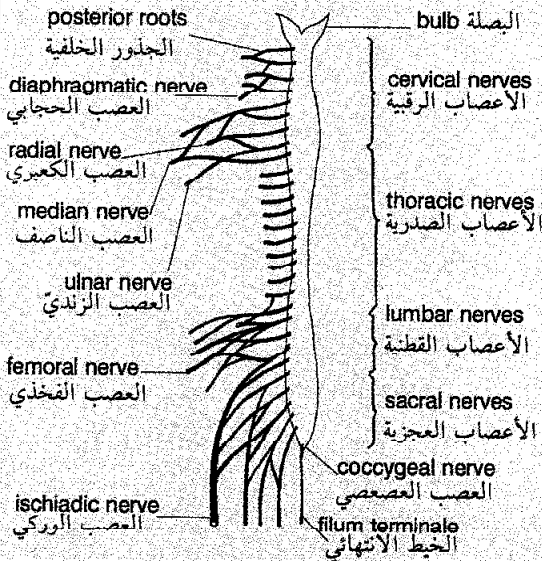

spinal nerves الأَعْصابُ النُّخاعِيَّة
splanchnic nerves الأَعْصابُ الحَشَوِيَّة
stapedial nerve (stapedius nerve) العَصَبُ الرِّكابِيّ
stylohyoid nerve العَصَبُ الإبْرِيُّ اللاَّمِيّ
stylopharyngeal nerve العَصَبُ الإبْرِيُّ البُلْعومِيّ
subclavian nerve العَصَبُ تَحْتَ التَّرْقُوة
subcostal nerve العَصَبُ تَحْتَ الضِّلْع
subcutaneous temporal nerves الأَعْصابُ الصُّدْغِيَّةُ تَحْتَ الجِلْدِيَّة
sublingual nerve العَصَبُ تَحْتَ اللِّسان
submaxillary nerves الأَعْصابُ تَحْتَ الفَكِّ العُلْوِيّ
suboccipital nerve العَصَبُ تَحْتَ القَذال
subscapular nerves الأَعْصابُ تَحْتَ عَظْمِ الكَتِف

posterior auricular nerve العَصَبُ الأُذُنِيُّ الخَلْفِيّ
posterior cutaneous nerve of arm العَصَبُ الجِلْدِيُّ الخَلْفِيُّ للعَضُد
posterior cutaneous nerve of forearm العَصَبُ الجِلْدِيُّ الخَلْفِيُّ للسَّاعِد
posterior cutaneous nerve of thigh العَصَبُ الجِلْدِيُّ الخَلْفِيُّ للفَخِذ
posterior ethmoidal nerve العَصَبُ الغِرْبالِيُّ الخَلْفِيّ
posterior interosseous nerve of forearm العَصَبُ الخَلْفِيُّ بَيْنَ عَظْمَيِ السَّاعِد
posterior labial nerves الأَعْصابُ الشُّفْرِيَّةُ الخَلْفِيَّة
posterior palatine nerve العَصَبُ الحَنَكِيُّ الخَلْفِيّ
posterior scrotal nerves الأَعْصابُ الصَّفَنِيَّةُ الخَلْفِيَّة
posterior supraclavicular nerves الأَعْصابُ الخَلْفِيَّةُ فَوقَ التَّرْقُوة
presacral nerve (plexus hypogastricus superior) العَصَبُ أمامَ العَجُز (الضَّفيرَةُ الخَثَلِيَّةُ العُلْوِيَّة)
pressor nerve عَصَبٌ رافِعٌ للضَّغط
proper plantar digital nerves of lateral plantar nerve الأَعْصابُ الأَخْمَصِيَّةُ المَخْصوصَةُ الإصْبَعِيَّةُ للعَصَبِ الأَخمَصِيِّ الوَحْشِيّ
proper plantar digital nerves of medial plantar nerve الأَعْصابُ الأَخْمَصِيَّةُ المَخْصوصَةُ الإصْبَعِيَّةُ للعَصَبِ الأَخْمَصِيِّ الإنْسِيّ
pterygopalatine nerves الأَعْصابُ الجَناحِيَّةُ الحَنَكِيَّة
pudendal nerve, pudic nerve العَصَبُ الفَرْجِيّ
radial nerve العَصَبُ الكُعْبُرِيّ
recurrent laryngeal nerve العَصَبُ الحَنْجَرِيُّ الرَّاجِع
recurrent nerve العَصَبُ الرَّاجِع
renal nerve العَصَبُ الكُلْوِيّ
respiratory nerve عَصَبٌ تَنَفُّسِيّ
saccular nerve عَصَبُ الكُيَيْس
sacral nerves الأَعْصابُ العَجُزِيَّة
sacral splanchnic nerves الأَعْصابُ الحَشَوِيَّةُ العَجُزِيَّة
saphenous nerve العَصَبُ الصَّافِن
Scarpa's nerve (nervus nasopalatinus) عَصَبُ سكارْبا

sudomotor nerves أَعْصابُ الغُدَدِ العَرَقِيَّة

superficial fibular nerve العَصَبُ الشَّظَوِيُّ السَّطْحِيّ

superficial middle petrosal nerve العَصَبُ الصَّخْرِيُّ المُتَوَسِّطُ السَّطْحِيّ

superficial peroneal nerve العَصَبُ الشَّظَوِيُّ السَّطْحِيّ

superficial radial nerve العَصَبُ الكُعْبُرِيُّ السَّطْحِيّ

superior alveolar nerves الأَعْصابُ السِّنْخِيَّةُ العُلْوِيَّة

superior ampullar nerve العَصَبُ الأَمْبولِيُّ العُلْوِيّ

superior cardiac nerve العَصَبُ القَلْبِيُّ العُلْوِيّ

superior cluneal nerves الأَعْصابُ الأَلَوِيَّةُ العُلْوِيَّة

superior gluteal nerve العَصَبُ الأَلَوِيُّ العُلْوِيّ

superior laryngeal nerve العَصَبُ الحَنْجَرِيُّ العُلْوِيّ

superior lateral cutaneous nerve of arm العَصَبُ الجِلْدِيُّ الوَحْشِيُّ العُلْوِيُّ للعَضُد

supraclavicular nerves الأَعْصابُ فَوقَ التَّرْقَوة

supraorbital nerve العَصَبُ فَوقَ الحَجاج

suprascapular nerve العَصَبُ فَوقَ عَظْمِ الكَتِف

supratrochlear nerve العَصَبُ فَوقَ البَكَرة

supreme cardiac nerves (rami cardiaci cervicales superiores nervi vagi) الأَعْصابُ الرَّقَبِيَّةُ العُلْيا (الفُروعُ الرَّقَبِيَّةُ القَلْبِيَّةُ العُلْوِيَّةُ لِلعَصَبِ المُبْهَم)

sural nerve العَصَبُ الرَّبْلِيّ

sympathetic nerve عَصَبٌ وُدِّيّ

temporal facial nerve (rami temporalis nervi facialis) العَصَبُ الوَجْهِيُّ الصُّدْغِيّ (الفُرُوعُ الصُّدْغِيَّةُ لِلعَصَبِ الوَجْهِيّ)

tenth cranial nerve (nervus vagus TA) العَصَبُ القِحْفِيُّ العاشِر (العَصَبُ المُبْهَم)

terminal nerve عَصَبٌ انْتِهائِيّ

third cranial nerve (nervus oculomotorius) العَصَبُ القِحْفِيُّ الثَّالِث (العَصَبُ المُحَرِّكُ للمُقْلَة)

third occipital nerve (nervus occipitalis tertius) العَصَبُ القَذالِيُّ الثَّالِث

thoracic cardiac nerves الأَعْصابُ الصَّدْرِيَّةُ القَلْبِيَّة

thoracic nerves الأَعْصابُ الصَّدْرِيَّة

thoracodorsal nerve العَصَبُ الصَّدْرِيُّ الظَّهْرِيّ

tibial nerve العَصَبُ الظُّنْبوبِيّ

Tiedemann's nerve عَصَبُ تيدْمان (ضفيرة عصبية تحيط بالشريان المركزي في الشبكية)

tonsillar nerves الأَعْصابُ اللَّوْزِيَّة

transverse cervical nerve, transverse nerve of neck العَصَبُ المُسْتَعْرِضُ للرَّقَبَة

trifacial nerve (trigeminal nerve) العَصَبُ الثُّلاثِيُّ التَّوائِم

trigeminal nerve العَصَبُ الثُّلاثِيُّ التَّوائِم

trochlear nerve العَصَبُ البَكَرِيّ

trophic nerve عَصَبٌ تَغْذَوِيّ

twelfth cranial nerve (nervus hypoglossus) العَصَبُ القِحْفِيُّ الثَّانِي عَشَر (العَصَبُ تَحْتَ اللِّسان)

tympanic nerve العَصَبُ الطَّبْلِيّ

ulnar dorsal digital nerves الأَعْصابُ الإِصْبَعِيَّةُ الظَّهْرانِيَّةُ الزَّنْدِيَّة

ulnar nerve العَصَبُ الزَّنْدِيّ

unmyelinated nerve عَصَبٌ لامَيالينِيّ

utricular nerve عَصَبُ القُرَيْبَة

utriculoampullar nerve العَصَبُ القُرَيْبِيُّ الأَمْبولِيّ

vagal accessory nerve (ramus internus nervus accessorius) العَصَبُ المُبْهَمُ الإِضافِيّ (الفَرْعُ الغائِرُ لِلعَصَبِ الإِضافِيّ)

vaginal nerve العَصَبُ المَهْبِلِيّ

vagus nerve العَصَبُ المُبْهَم

vascular nerve عَصَبٌ وِعائِيّ

vasoconstrictor nerve عَصَبٌ مُقَبِّضٌ وِعائِيّ

vasodilator nerve عَصَبٌ مُوَسِّعٌ وِعائِيّ

vasomotor nerve عَصَبٌ مُحَرِّكٌ وِعائِيّ

vasosensory nerve عَصَبٌ حِسِّيٌّ وِعائِيّ

vertebral nerve العَصَبُ الفِقْرِيّ

vestibular nerve العَصَبُ الدِّهْلِيزِيّ

vestibulocochlear nerve العَصَبُ الدِّهْلِيزِيُّ القَوْقَعِيّ

vidian nerve (nervus canalis pterygoidei) عَصَبٌ فِيدْيُوس (عَصَبُ النَّفَقِ الجَناحِيّ)

vidian nerve deep (nervus petrosus profundus)

عَصَبُ فِيدْيُوس العَميق (العَصَبُ الصَّخْرِيُّ العَميق)
visceral nerve عَصبٌ حَشَوِيّ
vomeronasal nerve العَصَبُ المِيكَعِيُّ الأَنْفِيّ
Wrisberg's nerve (1. nervus intermedius 2. nervus cutaneous brachii medialis) عَصَبُ ريزْبيرْغ (1. العَصَبُ الوسطاني 2. العَصَبُ الجِلْدِيُّ العَضُدِيُّ النَّاصِف)
zygomatic nerve العَصَبُ الوَجْنِيّ
zygomaticofacial nerve العَصَبُ الوَجْنِيُّ الوَجْهِيّ
zygomaticotemporal nerve العَصَبُ الوَجْنِيُّ الصُّدْغِيّ

**nervi TA** [sing. nervus] **أَعْصاب** [ف: عَصَب]
nervi alveolares superiores TA الأَعْصابُ السِّنْخِيَّةُ العُلْوِيَّة
nervi anales inferiores TA الأَعْصابُ الشَّرْجِيَّةُ السُّفْلِيَّة
nervi anococcygei TA الأَعْصابُ الشَّرْجِيَّةُ العُصْعُصِيَّة
nervi auriculares anteriores TA الأَعْصابُ الأُذُنِيَّةُ الأَمامِيَّة
nervi cardiaci thoracici الأَعْصابُ القَلْبِيَّةُ الصَّدْرِيَّة
nervi carotici externi TA الأَعْصابُ السُّباتِيَّةُ الظَّاهِرَة
nervi caroticotympanici TA الأَعْصابُ السُّباتِيَّةُ الطَّبْلِيَّة
nervi cavernosi clitoridis minores الأَعْصابُ الكَهْفِيَّةُ البَظْرِيَّةُ الصَّغيرَة
nervi cavernosi clitoridis TA الأَعْصابُ الكَهْفِيَّةُ البَظْرِيَّة
nervi cavernosi penis major الأَعْصابُ الكَهْفِيَّةُ القَضِيبِيَّةُ الكَبيرَة
nervi cavernosi penis minores الأَعْصابُ الكَهْفِيَّةُ القَضِيبِيَّةُ الصَّغيرَة
nervi cavernosi penis TA الأَعْصابُ الكَهْفِيَّةُ القَضِيبِيَّة
nervi cerebrales (nervi cranialis) الأَعْصابُ الدِّماغِيَّة (الأَعْصابُ القِحْفِيَّة)
nervi cervicales TA الأَعْصابُ الرَّقَبِيَّة
nervi ciliares breves TA الأَعْصابُ الهَدَبِيَّةُ القَصيرَة
nervi ciliares longi TA الأَعْصابُ الهَدَبِيَّةُ الطَّويلَة
nervi clunium inferiores الأَعْصابُ الأَلَوِيَّةُ السُّفْلِيَّة
nervi clunium medii الأَعْصابُ الأَلَوِيَّةُ المُتَوَسِّطَة
nervi clunium superiores الأَعْصابُ الأَلَوِيَّةُ العُلْوِيَّة
nervi craniales TA الأَعْصابُ القِحْفِيَّة
nervi digitales dorsales hallucis lateralis et digiti secundi medialis TA الأَعْصابُ الإِصْبَعِيَّةُ الظَّهْرانِيَّةُ لِلوَجْهِ الوَحْشِيِّ لإِبْهامِ القَدَمِ ولِلوَجْهِ الإِنْسِيِّ لِلإِصْبَعِ الثَّاني لِلقَدَم
nervi digitales dorsales nervi radialis TA الأَعْصابُ الإِصْبَعِيَّةُ الظَّهْرانِيَّةُ فُرُوعُ العَصَبِ الكُعْبُرِيّ
nervi digitales dorsales nervi ulnaris TA الأَعْصابُ الإِصْبَعِيَّةُ الظَّهْرانِيَّةُ فُرُوعُ العَصَبِ الزَّنْدِيّ
nervi digitales dorsales pedis TA الأَعْصابُ الإِصْبَعِيَّةُ الظَّهْرانِيَّةُ القَدَمِيَّة
nervi digitales palmares communes nervi mediani TA الأَعْصابُ الإِصْبَعِيَّةُ الرَّاحِيَّةُ الأَصْلِيَّةُ لِلعَصَبِ المُتَوَسِّط
nervi digitales palmares communes nervi ulnaris TA الأَعْصابُ الإِصْبَعِيَّةُ الرَّاحِيَّةُ الأَصْلِيَّةُ لِلعَصَبِ الزَّنْدِيّ
nervi digitales palmares proprii nervi mediani TA الأَعْصابُ الإِصْبَعِيَّةُ الرَّاحِيَّةُ المَخْصوصَةُ لِلعَصَبِ المُتَوَسِّط
nervi digitales palmares proprii nervi ulnaris الأَعْصابُ الإِصْبَعِيَّةُ الرَّاحِيَّةُ المَخْصوصَةُ العَصَبِ الزَّنْدِيّ
nervi digitales plantares communes nervi plantaris lateralis TA الأَعْصابُ الإِصْبَعِيَّةُ الأَخْمَصِيَّةُ الأَصْلِيَّةُ فُرُوعُ العَصَبِ الأَخْمَصِيِّ الوَحْشِيّ
nervi digitales plantares communes nervi plantaris medialis TA الأَعْصابُ الإِصْبَعِيَّةُ الأَخْمَصِيَّةُ الأَصْلِيَّةُ فُرُوعُ العَصَبِ الأَخْمَصِيِّ الإِنْسِيّ
nervi digitales plantares proprii nervi plantaris lateralis TA الأَعْصابُ الإِصْبَعِيَّةُ الأَخْمَصِيَّةُ المَخْصوصَةُ فُرُوعُ العَصَبِ الأَخْمَصِيِّ الوَحْشِيّ
nervi digitales plantares proprii nervi plantaris medialis TA الأَعْصابُ الإِصْبَعِيَّةُ الأَخْمَصِيَّةُ المَخْصوصَةُ فُرُوعُ العَصَبِ الأَخْمَصِيِّ الإِنْسِيّ

nervi palatini minores TA الأعْصابُ الحَنَكِيَّةُ الصَّغيرَة

nervi palatinus posterior (nervi palatini minores) الأعْصابُ الحَنَكِيَّةُ الخَلْفِيَّة (الأعْصابُ الحَنَكِيَّةُ الصَّغيرَة)

nervi perineales TA, nervi perinei الأعْصابُ العِجانِيَّة

nervi phrenici accessorii TA الأعْصابُ الحِجابِيَّةُ الإضافِيَّة

nervi pterygopalatini TA الأعْصابُ الجَناحِيَّةُ الحَنَكِيَّة

nervi rectales inferiores TA الأعْصابُ المُسْتَقيمِيَّةُ السُّفْلِيَّة

nervi sacrales TA الأعْصابُ العَجُزِيَّة

nervi scrotales anteriores TA الأعْصابُ الصَّفَنِيَّةُ الأمامِيَّة

nervi scrotales posteriores TA الأعْصابُ الصَّفَنِيَّةُ الخَلْفِيَّة

nervi sphenopalatini (nervi pterygopalatini) الأعْصابُ الوَتَدِيَّةُ الحَنَكِيَّة (الأعْصابُ الجَناحِيَّةُ الحَنَكِيَّة)

nervi spinales TA الأعْصابُ النُّخاعِيَّة

nervi splanchnici lumbales TA الأعْصابُ الحَشَوِيَّةُ القَطَنِيَّة

nervi splanchnici pelvini TA الأعْصابُ الحَشَوِيَّةُ الحَوْضِيَّة

nervi splanchnici sacrales TA الأعْصابُ الحَشَوِيَّةُ العَجُزِيَّة

nervi supraclaviculares anteriores الأعْصابُ الأمامِيَّةُ فَوقَ التَّرْقُوة

nervi supraclaviculares intermedii TA الأعْصابُ المُتَوَسِّطَةُ فَوقَ التَّرْقُوَة

nervi supraclaviculares mediales TA الأعْصابُ الإنْسِيَّةُ فَوقَ التَّرْقُوة

nervi supraclaviculares medii الأعْصابُ المُتَوَسِّطَةُ فَوقَ التَّرْقُوة

nervi supraclaviculares TA الأعْصابُ فَوقَ التَّرْقُوة

nervi supraclaviculares posteriores TA الأعْصابُ الخَلْفِيَّةُ فَوقَ التَّرْقُوة

nervi digitales volares communes nervi mediani الأعْصابُ الإصْبَعِيَّةُ الرَّاحِيَّةُ الأصْلِيَّةُ فُرُوعُ العَصَبِ المُتَوَسِّط

nervi digitales volares communes nervi ulnaris الأعْصابُ الإصْبَعِيَّةُ الرَّاحِيَّةُ الأصْلِيَّةُ فُرُوعُ العَصَبِ الزَّنْدِيّ

nervi digitales volares proprii nervi mediani الأعْصابُ الإصْبَعِيَّةُ الرَّاحِيَّةُ المَخْصوصَةُ فُرُوعُ العَصَبِ النَّاصِف

nervi digitales volares proprii nervi ulnaris الأعْصابُ الإصْبَعِيَّةُ الرَّاحِيَّةُ المَخْصوصَةُ فُرُوعُ العَصَبِ الزَّنْدِيّ

nervi encephalici TA (nervi craniales) الأعْصابُ الدِّماغِيَّة (الأعْصابُ القِحْفِيَّة)

nervi erigentes TA (nervi splanchnici pelvini) الأعْصابُ المُنْعِظَة (الأعْصابُ الحَشَوِيَّةُ الحَوْضِيَّة)

nervi haemorrhoidales inferiores (nervi rectales inferiores) الأعْصابُ الباسورِيَّةُ السُّفْلِيَّة (الأعْصابُ المُسْتَقيمِيَّةُ السُّفْلِيَّة)

nervi haemorrhoidales medii (middle rectal plexus branches) الأعْصابُ الباسورِيَّةُ الوُسْطَى (فُرُوعُ الضَّفيرَةِ المُسْتَقيمِيَّةِ الوُسْطَى)

nervi haemorrhoidales superiores (superior rectal plexus branches) الأعْصابُ الباسورِيَّةُ العُلْوِيَّة (فُرُوعُ الضَّفيرَةِ المُسْتَقيمِيَّةِ العُلْوِيَّة)

nervi intercostales TA الأعْصابُ الوَرْبِيَّة

nervi intercostobrachiales TA الأعْصابُ الوَرْبِيَّةُ العَضُدِيَّة

nervi labiales anteriores TA الأعْصابُ الشُّفْرِيَّةُ الأمامِيَّة

nervi labiales posteriores TA الأعْصابُ الشُّفْرِيَّةُ الخَلْفِيَّة

nervi lumbales TA الأعْصابُ القَطَنِيَّة

nervi nervorum أعْصابُ العَصَب

nervi olfactorii TA الأعْصابُ الشَّمِّيَّة

nervi palatini الأعْصابُ الحَنَكِيَّة

nervi temporales profundi anterior الأعْصابُ الصُّدْغِيَّةُ العَميقَةُ الأمامِيَّة

nervi temporales profundi TA الأعْصابُ الصُّدْغِيَّةُ العَميقَة

nervi temporales profundi posterior الأعْصابُ الصُّدْغِيَّةُ العَميقَةُ الخَلْفِيَّة

nervi terminales TA الأعْصابُ الانْتِهائِيَّة

nervi vaginales TA الأعْصابُ المَهْبِلِيَّة

nervi vasorum TA الأعْصابُ الوِعائِيَّة

nervi vesicales inferiores plexus pudendi الأعْصابُ المَثانِيَّةُ السُّفْلِيَّةُ للضَّفيرَةِ الفَرْجِيَّة

nervi vesicales inferiores plexus vesicalis الأعْصابُ المَثانِيَّةُ السُّفْلِيَّةُ للضَّفيرَةِ المَثانِيَّة

nervi vesicales superiores plexus vesicalis الأعْصابُ المَثانِيَّةُ العُلْوِيَّةُ لِلضَّفيرَةِ المَثانِيَّة

**nervous** **عَصَبِيّ**

nervous layer of retina الطَّبَقَةُ العَصَبِيَّةُ للشَّبَكِيَّة

nervous plexus الضَّفيرَةُ العَصَبِيَّة

nervous system الجِهازُ العَصَبِيّ

**nervus TA** [pl. nervi] **عَصَب** [ج: أعْصاب]

nervus abducens TA العَصَبُ المُبَعِّد

nervus accessorius TA العَصَبُ الإضافِيّ

nervus alveolaris inferior TA العَصَبُ السِّنْخِيُّ السُّفْلِيّ

nervus ampullaris anterior TA العَصَبُ الأمْبولِيُّ الأمامِيّ

nervus ampullaris lateralis TA العَصَبُ الأمْبولِيُّ الوَحْشِيّ

nervus ampullaris posterior TA العَصَبُ الأمْبولِيُّ الخَلْفِيّ

nervus articularis TA عَصَبٌ مَفْصِلِيّ

nervus auricularis magnus TA العَصَبُ الأُذُنِيُّ الأكْبَر

nervus auricularis posterior TA العَصَبُ الأُذُنِيُّ الخَلْفِيّ

nervus auriculotemporalis TA العَصَبُ الأُذُنِيُّ الصُّدْغِيّ

nervus axillaris TA العَصَبُ الإبْطِيّ

nervus buccalis TA العَصَبُ الشِّدْقِيّ

nervus canalis pterygoidei TA عَصَبُ النَّفَقِ الجَناحِيّ

nervus cardiacus cervicalis inferior TA العَصَبُ الرَّقَبِيُّ القَلْبِيُّ السُّفْلِيّ

nervus cardiacus cervicalis medius TA العَصَبُ الرَّقَبِيُّ القَلْبِيُّ الأوسَط

nervus cardiacus cervicalis superior TA العَصَبُ الرَّقَبِيُّ القَلْبِيُّ العُلْوِيّ

nervus cardiacus inferior العَصَبُ القَلْبِيُّ السُّفْلِيّ

nervus cardiacus medius العَصَبُ القَلْبِيُّ الأوْسَط

nervus cardiacus superior العَصَبُ القَلْبِيُّ العُلْوِيّ

nervus caroticotympanicus inferior العَصَبُ السُّباتِيُّ الطَّبْلِيُّ السُّفْلِيّ

nervus caroticotympanicus superior العَصَبُ السُّباتِيُّ الطَّبْلِيُّ العُلْوِيّ

nervus caroticus internus TA العَصَبُ السُّباتِيُّ الغائِر

nervus cavernosus clitoridis major العَصَبُ الكَهْفِيُّ البَظْرِيُّ الكَبير

nervus coccygeus TA العَصَبُ العُصْعُصِيّ

nervus cochlearis TA العَصَبُ القَوْقَعِيّ

nervus cutaneus عَصَبٌ جِلْدِيّ

nervus cutaneus antebrachii dorsalis العَصَبُ الجِلْدِيُّ الظَّهْرانِيُّ للسَّاعِد

nervus cutaneus antebrachii lateralis TA العَصَبُ الجِلْدِيُّ الوَحْشِيُّ للسَّاعِد

nervus cutaneus antebrachii medialis TA العَصَبُ الجِلْدِيُّ الإنْسِيُّ للسَّاعِد

nervus cutaneus antebrachii posterior TA العَصَبُ الجِلْدِيُّ الخَلْفِيُّ للسَّاعِد

nervus cutaneus brachii lateralis inferior TA العَصَبُ الجِلْدِيُّ الوَحْشِيُّ السُّفْلِيُّ للعَضُد

nervus cutaneus brachii lateralis superior TA العَصَبُ الجِلْدِيُّ الوَحْشِيُّ العُلْوِيُّ للعَضُد

nervus cutaneus brachii medialis TA العَصَبُ الجِلْدِيُّ الإنْسِيُّ للعَضُد

nervus cutaneus brachii posterior TA العَصَبُ الجِلْدِيُّ الخَلْفِيُّ للعَضُد

nervus cutaneus colli العَصَبُ الجِلْدِيُّ الرَّقَبِيّ

nervus cutaneus dorsalis intermedius TA العَصَبُ الجِلْدِيُّ الظَّهْرانِيُّ المُتَوَسِّط

nervus cutaneus dorsalis lateralis pedis TA العَصَبُ الجِلْدِيُّ الظَّهْرانِيُّ الوَحْشِيُّ للقَدَم

nervus cutaneus dorsalis medialis TA العَصَبُ الجِلْدِيُّ الظَّهْرانِيُّ الإِنْسِيّ

nervus cutaneus femoralis lateralis TA العَصَبُ الجِلْدِيُّ الوَحْشِيُّ للفَخِذ

nervus cutaneus femoralis posterior TA العَصَبُ الجِلْدِيُّ الخَلْفِيُّ للفَخِذ

nervus cutaneus surae lateralis TA العَصَبُ الجِلْدِيُّ الوَحْشِيُّ للرَّبْلَة

nervus cutaneus surae medialis TA العَصَبُ الجِلْدِيُّ الإِنْسِيُّ للرَّبْلَة

nervus dorsalis clitoridis TA العَصَبُ الظَّهْرانِيُّ للبَظْر

nervus dorsalis penis TA العَصَبُ الظَّهْرانِيُّ للقَضِيب

nervus dorsalis scapulae TA العَصَبُ الظَّهْرانِيُّ لعَظْم الكَتِف

nervus et ramus articularis العَصَبُ والفَرْعُ المَفْصِلِيّ

nervus et ramus autonomici العَصَبُ والفَرْعُ المُسْتَقِلِّيُّ

nervus et ramus cutanei العَصَبُ والفَرْعُ الجِلْدِيّ

nervus et ramus muscularis العَصَبُ والفَرْعُ العَضَلِيّ

nervus et ramus visceralis العَصَبُ والفَرْعُ الحَشَوِيّ

nervus ethmoidalis anterior TA العَصَبُ الغِرْبالِيُّ الأَمامِيّ

nervus ethmoidalis posterior TA العَصَبُ الغِرْبالِيُّ الخَلْفِيّ

nervus facialis TA العَصَبُ الوَجْهِيّ

nervus femoralis TA العَصَبُ الفَخِذِيّ

nervus fibularis communis TA العَصَبُ الشَّظَوِيُّ الأَصْلِيّ

nervus fibularis profundus TA العَصَبُ الشَّظَوِيُّ العَميق

nervus fibularis superficialis TA العَصَبُ الشَّظَوِيُّ السَّطْحِيّ

nervus frontalis TA العَصَبُ الجَبْهِيّ

nervus genitofemoralis TA العَصَبُ التَّناسُلِيُّ الفَخِذِيّ

nervus glossopharyngeus TA العَصَبُ اللِّسانِيُّ البُلْعومِيّ

nervus gluteus inferior TA العَصَبُ الأَلَوِيُّ السُّفْلِيّ

nervus gluteus superior TA العَصَبُ الأَلَوِيُّ العُلْوِيّ

nervus hypoglossus TA العَصَبُ تَحْتَ اللِّسان

nervus iliohypogastricus TA العَصَبُ الحَرْقَفِيُّ الخَثَلِيّ

nervus ilioinguinalis TA العَصَبُ الحَرْقَفِيُّ الأُرْبِيّ

nervus infraorbitalis TA العَصَبُ تَحْتَ الحَجاج

nervus infratrochlearis TA العَصَبُ تَحْتَ البَكَرة

nervus intermediofacialis TA العَصَبُ المُتَوَسِّطُ الوَجْهِيّ

nervus intermedius TA العَصَبُ المُتَوَسِّط

nervus interosseus cruris TA العَصَبُ بَينَ عَظْمَي السّاق

nervus ischiadicus TA العَصَبُ الوَرِكِيّ

nervus jugularis TA العَصَبُ الوِداجِيّ

nervus lacrimalis TA العَصَبُ الدَّمْعِيّ

nervus laryngealis inferior TA العَصَبُ الحَنْجَرِيُّ السُّفْلِيّ

nervus laryngealis recurrens TA العَصَبُ الحَنْجَرِيُّ الرّاجِع

nervus laryngealis superior TA العَصَبُ الحَنْجَرِيُّ العُلْوِيّ

nervus lingualis TA العَصَبُ اللِّسانِيّ

nervus lumboinguinalis TA العَصَبُ القَطَنِيُّ الأُرْبِيّ

nervus mandibularis TA عَصَبُ الفَكِّ السُّفْلِيّ

nervus massetericus TA العَصَبُ الماضِغِيّ

nervus masticatorius (radix motoria nervus trigemini) TA عَصَبُ الماضِغَة (الجَذْرُ الحَرَكِيُّ لِلعَصَبِ الثُّلاثِيِّ التَّوائِم)

nervus maxillaris TA عَصَبُ الفَكِّ العُلْويّ

nervus meatus acustici externi TA, nervus meatus auditorii externi عَصَبُ الصِّماخِ السَّمْعِيِّ الظَّاهِر

nervus medianus TA العَصَبُ النَّاصِف

nervus mentalis TA العَصَبُ الذَّقْنِيّ

nervus mixtus TA عَصَبٌ مُخْتَلَط

nervus motorius TA عَصَبٌ حَرَكِيّ

nervus musculi quadrati femoris TA عَصَبُ العَضَلَةِ الرُّباعِيَّةِ الرُّؤوسِ الفَخِذِيَّة

nervus musculi tensoris tympani TA عَصَبُ العَضَلَةِ المُوَتِّرَةِ للطَّبْلَة

nervus musculi tensoris veli palatini TA عَصَبُ العَضَلَةِ المُوَتِّرَةِ للحَفَّاف (شِراعِ الحَنَك)

nervus musculocutaneus TA العَصَبُ العَضَلِيُّ الجِلْدِيّ

nervus mylohyoideus TA العَصَبُ الضِّرْسِيُّ اللاَّمِيّ

nervus nasociliaris TA العَصَبُ الأَنْفِيُّ الهَدَبِيّ

nervus nasopalatinus TA العَصَبُ الأَنْفِيُّ الحَنَكِيّ

nervus obturatorius accessorius TA العَصَبُ السِّدادِيُّ الإضافِيّ

nervus obturatorius internus TA العَصَبُ السِّدادِيُّ الغائِر

nervus obturatorius TA العَصَبُ السِّدادِيّ

nervus occipitalis major TA العَصَبُ القَذالِيُّ الكَبير

nervus occipitalis minor TA العَصَبُ القَذالِيُّ الصَّغير

nervus occipitalis tertius TA العَصَبُ القَذالِيُّ الثَّالِث

nervus octavus (nervus vestibulocochlearis) العَصَبُ الثَّامِن (العَصَبُ الدِّهْليزِيُّ القَوقَعِيّ)

nervus oculomotorius TA العَصَبُ المُحَرِّكُ للعَين

nervus ophthalmicus TA العَصَبُ العَيْنِيّ

nervus opticus TA العَصَبُ البَصَرِيّ

nervus palatinus major TA العَصَبُ الحَنَكِيُّ الكَبير

nervus palatinus medius العَصَبُ الحَنَكِيُّ الأَوْسَط

nervus pectoralis lateralis TA العَصَبُ الصَّدْرِيُّ الوَحْشِيّ

nervus pectoralis medialis TA العَصَبُ الصَّدْرِيُّ الإِنْسِيّ

nervus peroneus communis العَصَبُ الشَّظَوِيُّ الأَصْلِيّ

nervus peroneus profundus العَصَبُ الشَّظَوِيُّ العَميق

nervus peroneus profundus accessorius العَصَبُ الشَّظَوِيُّ العَميقُ الإضافِيّ

nervus peroneus superficialis العَصَبُ الشَّظَوِيُّ السَّطْحِيّ

nervus petrosus major TA العَصَبُ الصَّخْرِيُّ الكَبير

nervus petrosus minor TA العَصَبُ الصَّخْرِيُّ الصَّغير

nervus petrosus profundus TA العَصَبُ الصَّخْرِيُّ العَميق

nervus petrosus superficialis major العَصَبُ الصَّخْرِيُّ الكَبيرُ السَّطْحِيّ

nervus petrosus superficialis minor العَصَبُ الصَّخْرِيُّ الصَّغيرُ السَّطْحِيّ

nervus phrenicus TA العَصَبُ الحِجابِيّ

nervus piriformis العَصَبُ الكُمَّثْرِيُّ (عَصَبُ الكُمَّثْرِيَّة)

nervus plantaris lateralis TA العَصَبُ الأَخْمَصِيُّ الوَحْشِيّ

nervus plantaris medialis TA العَصَبُ الأَخْمَصِيُّ الإِنْسِيّ

nervus pterygoideus lateralis TA العَصَبُ الجَناحِيُّ الوَحْشِيّ

nervus pterygoideus medialis TA العَصَبُ الجَناحِيُّ الإِنْسِيّ

nervus pudendus TA العَصَبُ الفَرْجِيّ

nervus quadratus femoris عَصَبُ العَضَلَةِ الرُّباعِيَّةِ الرُّؤوسِ الفَخِذِيَّة

nervus radialis TA العَصَبُ الكُعْبُرِيّ

nervus saccularis TA عَصَبُ الكُيَيْس

nervus saphenus TA العَصَبُ الصَّافِن

nervus sensorialis, nervus sensorius TA عَصَبٌ حِسِّيّ

nervus spermaticus externus (ramus genitalis nervi

العَصَبُ المَنَوِيُّ الظَّاهِر (الفَرْعُ التَّناسُلِيُّ لِلعَصَبِ التَّناسُلِيِّ الفَخِذِيّ) genitofemoralis)

nervus spinosus TA (ramus meningeus nervi mandibularis) العَصَبُ الشَّوْكِيّ (الفَرْعُ السِّحائيُّ لِعَصَبِ الفَكِّ السُّفْلِيّ)

nervus splanchnici lumbaris TA العَصَبُ الحَشَوِيُّ القَطَنِيّ

nervus splanchnicus thoracicus imus TA العَصَبُ الحَشَوِيُّ الصَّدْرِيُّ الأَدْنَى

nervus splanchnicus thoracicus major العَصَبُ الحَشَوِيُّ الصَّدْرِيُّ الكَبير

nervus splanchnicus thoracicus minor العَصَبُ الحَشَوِيُّ الصَّدْرِيُّ الصَّغير

nervus stapedius TA عَصَبُ العَضَلَةِ الرِّكابِيَّة

nervus subclavius TA العَصَبُ تَحْتَ التَّرْقُوَة

nervus subcostalis TA العَصَبُ تَحْتَ الضِّلْع

nervus sublingualis TA العَصَبُ تَحْتَ اللِّسان

nervus suboccipitalis TA العَصَبُ تَحْتَ القَذال

nervus subscapularis TA العَصَبُ تَحْتَ عَظْمِ الكَتِف

nervus supraorbitalis TA العَصَبُ فَوقَ الحَجاج

nervus suprascapularis TA العَصَبُ فَوقَ عَظْمِ الكَتِف

nervus supratrochlearis TA العَصَبُ فَوقَ البَكَرة

nervus suralis TA العَصَبُ الرَّبْلِيُّ

nervus tensoris tympani عَصَبُ مُوَتِّرَةِ الطَّبْلَة

nervus tensoris veli palatini عَصَبُ مُوَتِّرَةِ الحَفّاف (شِراعِ الحَنَك)

nervus tentorii (ramus tentorii nervi ophthalmici) العَصَبُ الخَيمِيّ (الفَرْعُ الخَيمِيُّ لِلعَصَبِ العَينِيّ)

nervus tibialis TA العَصَبُ الظُّنْبوبِيّ

nervus transversus colli TA العَصَبُ المُسْتَعْرِضُ للرَّقَبَة

nervus trigeminus TA العَصَبُ الثُّلاثِيُّ التَّوائِم

nervus trochlearis TA العَصَبُ البَكَرِيّ

nervus tympanicus TA العَصَبُ الطَّبْلِيّ

nervus ulnaris TA العَصَبُ الزَّنْدِيّ

nervus utricularis TA العَصَبُ القُرَيْبِيُّ

nervus utriculoampullaris TA العَصَبُ القُرَيْبِيُّ الأَمْبولِيّ

nervus vagus TA العَصَبُ المُبْهَم

nervus vascularis TA عَصَبٌ وِعائِيّ

nervus vertebralis TA العَصَبُ الفِقْرِيّ

nervus vestibularis TA, nervus vestibuli العَصَبُ الدِّهْليزِيّ

nervus vestibulocochlearis TA العَصَبُ الدِّهْليزِيُّ القَوقَعِيّ

nervus zygomaticus TA العَصَبُ الوَجْنِيّ

**nest** **عُشّ**

**net, network** **شَبَكَة**

**network of Gesvelst** **شَبَكَةُ غِيزْفيلْت** (شَبَكَةُ غِمْدِ اللِّيفِ العَصَبِيّ)

**neu** (neurilemma) **غِمْدُ اللِّيفِ العَصَبِيّ**

**Neumann's sheath** (dentinal sheath) **غِمْدُ نويمان** (الغِمْدُ العاجِيّ)

**neur-** سابقة بمعنى **العَصَب**

**neurad** **باتِّجاهِ العَصَب**

**neural** **عَصَبِيّ**

neural arch of vertebra (arcus vertebrae TA) القَوسُ العَصَبِيَّةُ للفِقْرَة (قَوسٌ فِقْرِيَّة)

neural canal (canalis vertebralis) النَّفَقُ العَصَبِيّ (النَّفَقُ الفِقْرِيُّ)

neural groove التَّلَمُ العَصَبِيّ

neural lobe فَصٌّ عَصَبِيّ

neural segment (neuromere) قِطْعَةٌ عَصَبِيَّة (قُسَيمٌ عَصَبِيّ)

neural spine (processus spinosus vertebrarum) الشَّوكَةُ العَصَبِيَّة (ناتِئُ الشَّوكَةِ الفِقْرِيَّة)

neural stalk (infundibulum) السُّوَيْقَةُ العَصَبِيَّة (القِمْع)

neural tube الأُنْبوبُ العَصَبِيّ [جنين]

**neurapophysis** **النُّتوءُ العَصَبِيّ**

**neurenteric** **عَصَبِيٌّ مِعَوِيّ**

neurenteric canal (of Kovalevsky) القَناةُ العَصَبِيَّةُ المِعَوِيَّةُ بحسب كُوفالفسكي

**neurilemmal sheath** **غِمْدُ اللِّيفِ العَصَبِيّ**

**development of neural tube تخلّق الأنبوب العصبي**



**neurons and neural cells العصبونات والخلايا العصبية**




a section of myelinated neuron مقطع في ليف عصبي (عصبون) نخاعيني (ميالينيّ)

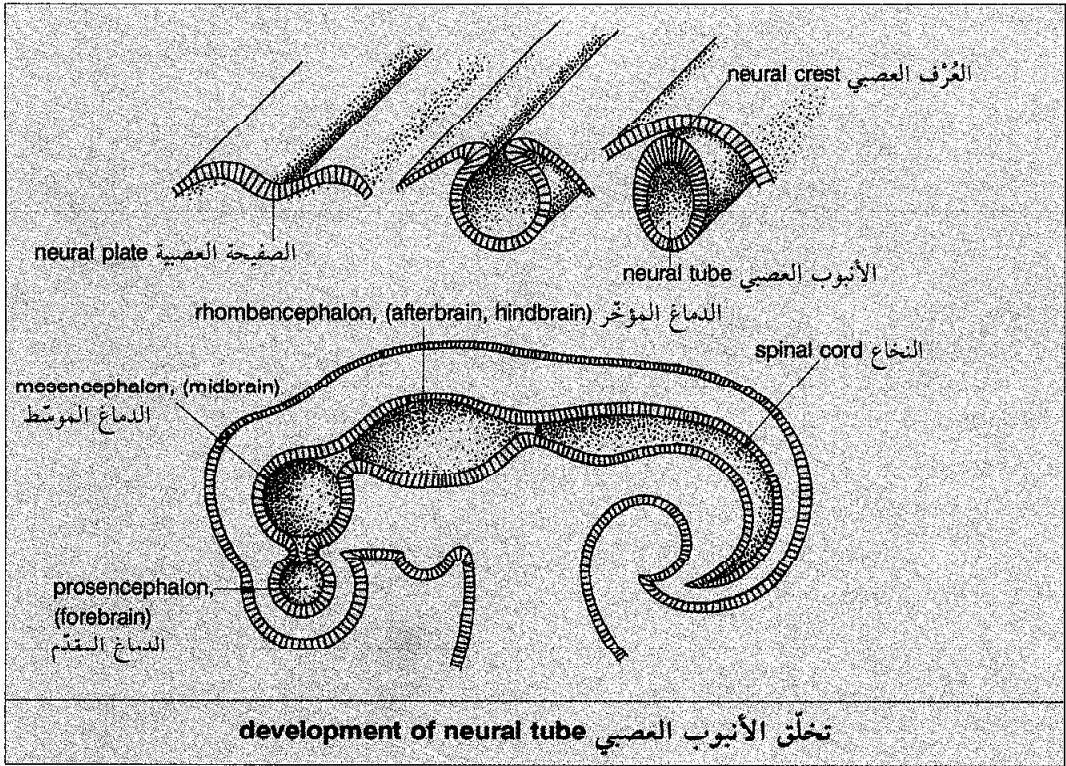

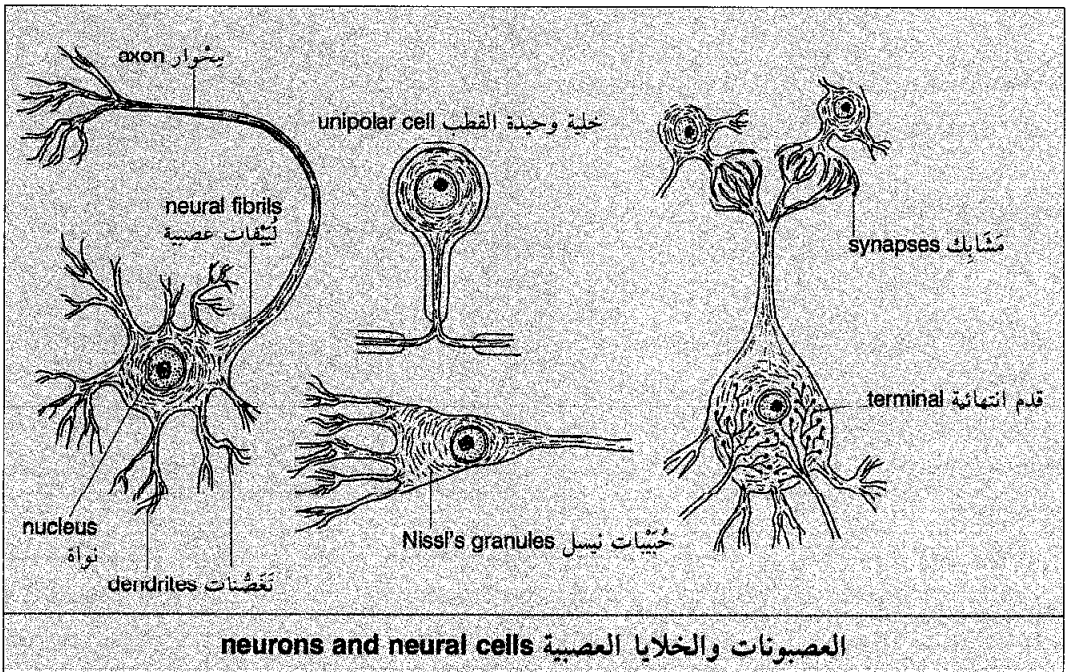

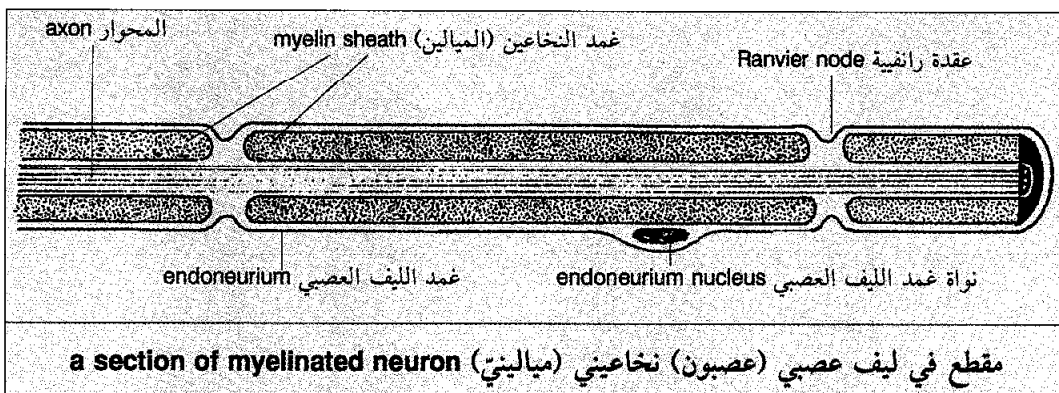

**neuroanatomy** **التَّشْريحُ العَصَبِيّ**

**neurobuccal** **عَصَبِيٌّ شِدْقِيّ**

neurobuccal pouch (craniopharyngeal pouch) الجَيبَةُ العَصَبِيَّةُ الشِّدْقِية (الجَيبَةُ القِحْفِيَّةُ البُلْعُومِيَّة)

**neurocanal** (canalis vertebralis) **القَناةُ العَصَبِيَّة** (القَناة الفِقْرِيَّة)

**neurochondrite** **غُضْروفَةُ القَوسِ العَصَبِيَّة** (لِلفِقْرَة)

**neurocranial** **قِحْفِيٌّ عَصَبِيّ**

**neurocranium TA** **القِحْفُ العَصَبِيّ**

**neurodermal** متعلق **بالأَديمِ العَصَبِيّ**

neurodermal layer (ectoderm) طَبَقَةُ الأَديمِ العَصَبِيّ (الأَديمُ الظّاهِر)

**neuroepidermal** متعلق **بالبَشَرةِ العَصَبِيَّة**

neuroepidermal layer (ectoderm) طَبَقَةُ البَشَرةِ العَصَبِيَّة (الأَديمُ الظّاهِر)

**neuroepithelium** **الظِّهارَةُ العَصَبِيَّة**

neuroepithelium of ampullary crest الظِّهارَةُ العَصَبِيَّةُ للعُرْفِ الأَمْبولي

neuroepithelium of maculae الظِّهارَةُ العَصَبِيَّةُ للبُقْعَة

**neurofibrillar** **لُيَيْفِيٌّ عَصَبِيّ**

neurofibrillar network شَبَكَةٌ لُيَيْفِيَّةٌ عَصَبِيَّة

**neuromeningeal** **عَصَبِيٌّ سِحائِيّ**

**neuromotor** **عَصَبِيٌّ حَرَكِيّ**

**neuromuscular** **عَصَبِيٌّ عَضَلِيّ**

neuromuscular junction المَوصِلُ العَصَبِيُّ العَضَلِيّ

neuromuscular system الجِهازُ العَصَبِيُّ العَضَلِيّ

**neuromyic** (neuromuscular) **عَصَبِيٌّ عَضَلِيّ**




neurofibril الليف العصبيّ




motor neuron جسم العصبون المحرّك

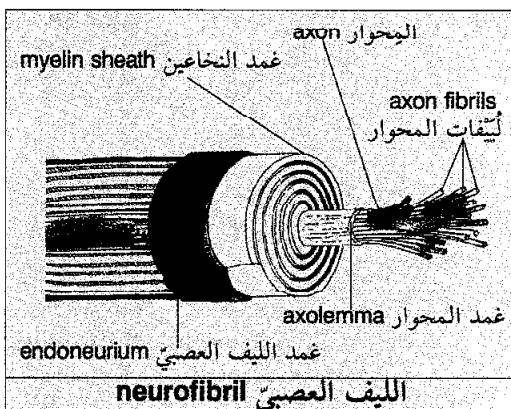

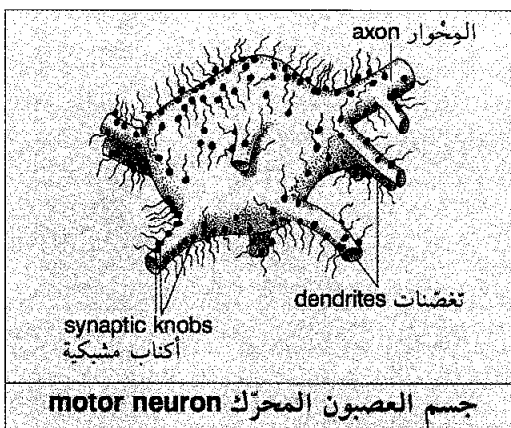

**neuromyoarterial** **عَصَبِيٌّ عَضَلِيٌّ شِرْيانِيّ**

**neuromyocardium** **النَّسيجُ القَلْبِيُّ العَضَلِيُّ العَصَبِيّ**

**neuron** **عَصَبون**

**neuronephric** **عَصَبِيٌّ كُلْوِيّ**

**neuroplexus** **ضَفيرَةٌ عَصَبِيَّة**

**neuropore** **مَسَمٌّ عَصَبِيّ**

neuropore recess رَدْبُ المَسَمِّ العَصَبِيّ

**neurosegmental** قِطْعِيٌّ عَصَبِيّ
**neuroskeletal** عَصَبِيٌّ هَيْكَلِيّ
**neuroskeleton** (endoskeleton) الهَيكَلُ الدَّاخِلِيّ
**neurosplanchnic** عَصَبِيٌّ حَشَوِيّ
**neurotendinous** عَصَبِيٌّ وَتَرِيّ
**neurothele** حُلَيْمَةٌ عَصَبِيَّة
**neurovisceral** (neurosplanchnic) عَصَبِيٌّ حَشَوِيّ
**neutral** مُحايِد
neutral zone مِنْطَقَةٌ مُحايِدَة
neutral zone of His مِنْطَقَةُ هيس المُحايِدَة
**new** حَديث
new brain (neoencephalon) الدِّماغُ الحَديث
**niche** عُشّ
niche of round window (fossula fenestrae cochlea TA) عُشُّ النَّافِذَةِ المُدَوَّرَة (حُفَيْرَةُ النَّافِذَةِ القوقَعِيَّة)
**nictitating membrane** الغِشاءُ الرَّاف
**nidus** عُشّ
nidus avis, nidus hirundinis (swallow's nest) عُشُّ السُّنونو (في المُخَيخ)
**nigra** (substantia nigra) 1. أَسْوَد 2. المادَّةُ السَّوداء
nigra line الخَطُّ الأَسْوَد
**nigral** سَوْدائي
**nigricans** (blackish) مُسْوَدّ
**nigroid body** الجِسْمُ الأَسْوَد
**nigroreticular** سَودائِيٌّ شَبَكِيّ
**nigrorubral tract** السَّبيلُ السَّوداوِيُّ الحَمْراوِيّ
**nigrostriatal** سَودائِيٌّ مُخَطَّطِيّ
nigrostriatal tract السَّبيلُ السَّوداوِيُّ المُخَطَّطِيّ
**ninth** تاسِع
ninth nerve (nervus glossopharyngeus) العَصَبُ التَّاسِع (العَصَبُ البُلْعومِيُّ اللِّسانِيّ)
**nipple** حَلَمَة
nipple line الخَطُّ الحَلَمِيّ
**Nitabuch's layer** طَبَقَةُ نيتابوخ (في المشيمة)
**nn.** (nervi) مختصر أعْصاب
**nodal** عُقْدِيّ

**node** عُقْدَة
node of anterior border of epiploic foramen (nodus foraminalis TA) عُقْدَةُ الحافَةِ الأَمامِيَّةِ للثُّقْبَةِ الثَّرْبِيَّة (العُقْدَةُ الثُّقْبِيَّة)
node of Aschoff and Tawara (nodus atrioventricularis) عُقْدَةُ آشوف وتاوارا (العُقْدَةُ الأُذَينِيَّةُ البُطَيْنِيَّة)
node of neck of gallbladder عُقْدَةُ عُنُقِ المَرارَة
node of Tawara (nodus atrioventricularis) عُقْدَةُ تاوارا (العُقْدَةُ الأُذَينِيَّةُ البُطَينِيَّة)
**nodi** [sing. nodus] عُقَد [ف: عُقْدَة]
nodi juxta-intestinales TA العُقَدُ المُجاوِرَةُ للأَمْعاء
nodi lymphatici anorectales العُقَدُ اللِّمْفِيَّةُ الشَّرْجِيَّةُ المُسْتَقيمِيَّة
nodi lymphatici aortici laterales TA العُقَدُ اللِّمْفِيَّةُ الأَبْهَرِيَّةُ الوَحْشِيَّة
nodi lymphatici apicales TA العُقَدُ اللِّمْفِيَّةُ القِمِّيَّة
nodi lymphatici appendiculares TA العُقَدُ اللِّمْفِيَّةُ الزَّائِدِيَّة
nodi lymphatici axillares TA العُقَدُ اللِّمْفِيَّةُ الإِبِطِيَّة
nodi lymphatici brachiales TA العُقَدُ اللِّمْفِيَّةُ العَضُدِيَّة
nodi lymphatici bronchopulmonales TA العُقَدُ اللِّمْفِيَّةُ القَصَبِيَّةُ الرِئَوِيَّة
nodi lymphatici buccales العُقَدُ اللِّمْفِيَّةُ الشِّدْقِيَّة
nodi lymphatici cavales laterales TA العُقَدُ اللِّمْفِيَّةُ الكَهْفِيَّةُ الوَحْشِيَّة
nodi lymphatici celiaci العُقَدُ اللِّمْفِيَّةُ البَطْنِيَّة
nodi lymphatici centrales TA العُقْدَةُ اللِّمْفِيَّةُ المَرْكَزِيَّة
nodi lymphatici cervicales anteriores TA العُقَدُ اللِّمْفِيَّةُ الرَّقَبِيَّةُ الأَمامِيَّة
nodi lymphatici cervicales laterales TA العُقَدُ اللِّمْفِيَّةُ الرَّقَبِيَّةُ الوَحْشِيَّة
nodi lymphatici cervicales profundae TA العُقَدُ اللِّمْفِيَّةُ الرَّقَبِيَّةُ العَميقَة
nodi lymphatici cervicales superficiales TA العُقَدُ اللِّمْفِيَّةُ الرَّقَبِيَّةُ السَّطْحِيَّة

nodi lymphatici coeliaci TA العُقَدُ اللِّمْفِيَّةُ البَطْنِيَّة

nodi lymphatici colici dextri TA العُقَدُ اللِّمْفِيَّةُ القَوْلُونِيَّةُ اليُمْنى

nodi lymphatici colici medii TA العُقَدُ اللِّمْفِيَّةُ القَوْلُونِيَّةُ الوُسْطى

nodi lymphatici colici sinistri TA العُقَدُ اللِّمْفِيَّةُ القَوْلُونِيَّةُ اليُسْرَى

nodi lymphatici cubitales TA العُقَدُ اللِّمْفِيَّةُ المِرْفَقِيَّة

nodi lymphatici epigastrici inferiores TA العُقَدُ اللِّمْفِيَّةُ الشَّرْسوفِيَّةُ السُّفْلِيَّة

nodi lymphatici faciales TA العُقَدُ اللِّمْفِيَّةُ الوَجْهِيَّة

nodi lymphatici gastrici dextri TA العُقَدُ اللِّمْفِيَّةُ المَعِدِيَّةُ اليُمْنَى

nodi lymphatici gastrici sinistri TA العُقَدُ اللِّمْفِيَّةُ المَعِدِيَّةُ اليُسْرى

nodi lymphatici gastroepiploici dextri TA العُقَدُ اللِّمْفِيَّةُ المَعِدِيَّةُ الثَّرْبِيَّةُ اليُمْنَى

nodi lymphatici gastroepiploici sinistri TA العُقَدُ اللِّمْفِيَّةُ المَعِدِيَّةُ الثَّرْبِيَّةُ اليُسْرَى

nodi lymphatici gluteales inferiores TA العُقَدُ اللِّمْفِيَّةُ الأَلَوِيَّةُ السُّفْلِيَّة

nodi lymphatici gluteales superiores TA العُقَدُ اللِّمْفِيَّةُ الأَلَوِيَّةُ العُلْوِيَّة

nodi lymphatici hepatici TA العُقَدُ اللِّمْفِيَّةُ الكَبِدِيَّة

nodi lymphatici hilares العُقَدُ اللِّمْفِيَّةُ النَّقِيرِيَّة

nodi lymphatici ileocolici TA العُقَدُ اللِّمْفِيَّةُ المِعَوِيَّةُ القَوْلُونِيَّة

nodi lymphatici iliaci العُقَدُ اللِّمْفِيَّةُ الحَرْقَفِيَّة

nodi lymphatici iliaci communes intermedii TA
العُقَدُ اللِّمْفِيَّةُ الحَرْقَفِيَّةُ الأَصْلِيَّةُ المُتَوَسِّطَة

nodi lymphatici iliaci communes laterales TA
العُقَدُ اللِّمْفِيَّةُ الحَرْقَفِيَّةُ الأَصْلِيَّةُ الوَحْشِيَّة

nodi lymphatici iliaci communes mediales TA
العُقَدُ اللِّمْفِيَّةُ الحَرْقَفِيَّةُ الأَصْلِيَّةُ الإِنْسِيَّة

nodi lymphatici iliaci communes TA العُقَدُ اللِّمْفِيَّةُ الحَرْقَفِيَّةُ الأَصْلِيَّة

nodi lymphatici iliaci communes promontorii
TA العُقَدُ اللِّمْفِيَّةُ الحَرْقَفِيَّةُ الأَصْلِيَّةُ الطَّنَفِيَّة

nodi lymphatici iliaci communes subaortici TA
العُقَدُ اللِّمْفِيَّةُ الحَرْقَفِيَّةُ الأَصْلِيَّةُ تَحْتَ الأَبْهَر

nodi lymphatici iliaci externi TA العُقَدُ اللِّمْفِيَّةُ الحَرْقَفِيَّةُ الظَّاهِرَة

nodi lymphatici iliaci interni TA العُقَدُ اللِّمْفِيَّةُ الحَرْقَفِيَّةُ الغائِرَة

nodi lymphatici infra-auriculares TA العُقَدُ اللِّمْفِيَّةُ تَحْتَ الأُذُن

nodi lymphatici inguinales inferiores TA العُقَدُ اللِّمْفِيَّةُ الأُرْبِيَّةُ السُّفْلِيَّة

nodi lymphatici inguinales profundi TA العُقَدُ اللِّمْفِيَّةُ الأُرْبِيَّةُ العَميقَة

nodi lymphatici inguinales superficiales TA العُقَدُ اللِّمْفِيَّةُ الأُرْبِيَّةُ السَّطْحِيَّة

nodi lymphatici intercostales TA العُقَدُ اللِّمْفِيَّةُ الوَرْبِيَّة

nodi lymphatici interiliaci TA العُقَدُ اللِّمْفِيَّةُ بَينَ الحَرْقَفَتَين

nodi lymphatici interpectorales TA العُقَدُ اللِّمْفِيَّةُ بَينَ الصَّدْرِيَّة

nodi lymphatici jugulares anteriores TA العُقَدُ اللِّمْفِيَّةُ الوِداجِيَّةُ الأَمامِيَّة

nodi lymphatici jugulares laterales TA العُقَدُ اللِّمْفِيَّةُ الوِداجِيَّةُ الوَحْشِيَّة

nodi lymphatici juxta-oesophageales pulmonales
TA العُقَدُ اللِّمْفِيَّةُ المُجاوِرَةُ للمَرِي والرِّئَة

nodi lymphatici lienales TA العُقَدُ اللِّمْفِيَّةُ الطِّحالِيَّة

nodi lymphatici linguales TA العُقَدُ اللِّمْفِيَّةُ اللِّسانِيَّة

nodi lymphatici lumbales dextri TA العُقَدُ اللِّمْفِيَّةُ القَطَنِيَّةُ اليُمْنَى

nodi lymphatici lumbales intermedii TA العُقَدُ اللِّمْفِيَّةُ القَطَنِيَّةُ الوُسْطى

nodi lymphatici lumbales TA العُقَدُ اللِّمْفِيَّةُ القَطَنِيَّة

nodi lymphatici lumbales sinistri TA العُقَدُ اللِّمْفِيَّةُ

القَطَنِيَّةُ اليُسْرَى

nodi lymphatici lumbares dextri TA العُقَدُ اللِّمْفِيَّةُ القَطَنِيَّةُ اليُمْنَى

nodi lymphatici lumbares intermedii TA العُقَدُ اللِّمْفِيَّةُ القَطَنِيَّةُ الوُسْطَى

nodi lymphatici lumbares TA العُقَدُ اللِّمْفِيَّةُ القَطَنِيَّة

nodi lymphatici lumbares sinistri TA العُقَدُ اللِّمْفِيَّةُ القَطَنِيَّةُ اليُسْرَى

nodi lymphatici mandibulares TA العُقَدُ اللِّمْفِيَّةُ للفَكِّ السُّفْلِيّ

nodi lymphatici mastoidei TA العُقَدُ اللِّمْفِيَّةُ الخُشَّائِيَّة

nodi lymphatici mediastinales anteriores TA العُقَدُ اللِّمْفِيَّةُ المَنْصِفِيَّةُ الأمامِيَّة

nodi lymphatici mediastinales posteriores TA العُقَدُ اللِّمْفِيَّةُ المَنْصِفِيَّةُ الخَلْفِيَّة

nodi lymphatici membri superioris profundi TA العُقَدُ اللِّمْفِيَّةُ العَمِيقَةُ للذِّراع

nodi lymphatici mesenterici inferiores TA العُقَدُ اللِّمْفِيَّةُ المَساريقِيَّةُ السُّفْلِيَّة

nodi lymphatici mesenterici TA العُقَدُ اللِّمْفِيَّةُ المَساريقِيَّة

nodi lymphatici mesenterici superiores TA العُقَدُ اللِّمْفِيَّةُ المَساريقِيَّةُ العُلْوِيَّة

nodi lymphatici mesocolici TA العُقَدُ اللِّمْفِيَّةُ المَساريقِيَّةُ القَوْلُونِيَّة

nodi lymphatici nasolabialis TA العُقَدُ اللِّمْفِيَّةُ الأَنْفِيَّةُ الشَّفَوِيَّة

nodi lymphatici obturatorii TA العُقَدُ اللِّمْفِيَّةُ السِّدادِيَّة

nodi lymphatici occipitales TA العُقَدُ اللِّمْفِيَّةُ القَذالِيَّة

nodi lymphatici pancreatici TA العُقَدُ اللِّمْفِيَّةُ البَنْكرياسِيَّة

nodi lymphatici pancreaticoduodenales TA العُقَدُ اللِّمْفِيَّةُ البَنْكرياسِيَّةُ الاِثْناعَشَرِيَّة

nodi lymphatici pancreaticolienales TA العُقَدُ اللِّمْفِيَّةُ البَنْكرياسِيَّةُ الطِّحالِيَّة

nodi lymphatici paracolici TA العُقَدُ اللِّمْفِيَّةُ المُجاوِرَةُ للقَوْلُون

nodi lymphatici paramammarii TA العُقَدُ اللِّمْفِيَّةُ المُجاوِرَةُ للثَّدْي

nodi lymphatici pararectales TA العُقَدُ اللِّمْفِيَّةُ المُجاوِرَةُ للمُسْتَقِيم

nodi lymphatici parasternales TA العُقَدُ اللِّمْفِيَّةُ المُجاوِرَةُ للقَصّ

nodi lymphatici paratracheales TA العُقَدُ اللِّمْفِيَّةُ المُجاوِرَةُ للرُّغامى

nodi lymphatici parauterini TA العُقَدُ اللِّمْفِيَّةُ المُجاوِرَةُ للرَّحِم

nodi lymphatici paravaginales TA العُقَدُ اللِّمْفِيَّةُ المُجاوِرَةُ للمَهْبِل

nodi lymphatici paravesiculares TA العُقَدُ اللِّمْفِيَّةُ المُجاوِرَةُ للمَثانة

nodi lymphatici parotidei profundi infra-auriculares TA العُقَدُ اللِّمْفِيَّةُ النَّكَفِيَّةُ العَمِيقَةُ تَحْتَ الأُذُن

nodi lymphatici parotidei profundi intraglandulares TA العُقَدُ اللِّمْفِيَّةُ النَّكَفِيَّةُ العَمِيقَةُ داخِلَ الغُدَّة

nodi lymphatici parotidei profundi TA العُقَدُ اللِّمْفِيَّةُ النَّكَفِيَّةُ العَمِيقَة

nodi lymphatici parotidei profundi pre-auriculares TA العُقَدُ اللِّمْفِيَّةُ النَّكَفِيَّةُ العَمِيقَةُ أمامَ الأُذُن

nodi lymphatici parotidei superficiales TA العُقَدُ اللِّمْفِيَّةُ النَّكَفِيَّةُ السَّطْحِيَّة

nodi lymphatici pectorales TA العُقَدُ اللِّمْفِيَّةُ الصَّدْرِيَّة

nodi lymphatici pelvis parietales TA العُقَدُ اللِّمْفِيَّةُ الحَوضِيَّةُ الجِدارِيَّة

nodi lymphatici pelvis viscerales TA العُقَدُ اللِّمْفِيَّةُ الحَوضِيَّةُ الحَشَوِيَّة

nodi lymphatici pericardiales TA العُقَدُ اللِّمْفِيَّةُ التَّامورِيَّة

nodi lymphatici phrenici inferiores TA العُقَدُ

اللِّمْفِيَّةُ المُسْتَقِيمِيَّةُ العُلْوِيَّة

nodi lymphatici retroauriculares العُقَدُ اللِّمْفِيَّةُ خَلْفَ الأُذُن

nodi lymphatici retrocaecales TA العُقَدُ اللِّمْفِيَّةُ خَلْفَ الأَعْوَر

nodi lymphatici retropharyngeales TA العُقَدُ اللِّمْفِيَّةُ خَلْفَ البُلْعوم

nodi lymphatici sacrales TA العُقَدُ اللِّمْفِيَّةُ العَجُزِيَّة

nodi lymphatici splenici TA العُقَدُ اللِّمْفِيَّةُ الطِّحالِيَّة

nodi lymphatici submandibulares TA العُقَدُ اللِّمْفِيَّةُ تَحْتَ الفَكِّ السُّفْلِيّ

nodi lymphatici submentales TA العُقَدُ اللِّمْفِيَّةُ تَحْتَ الذَّقْن

nodi lymphatici subscapulares TA العُقَدُ اللِّمْفِيَّةُ تَحْتَ الكَتِف

nodi lymphatici supraclaviculares TA العُقَدُ اللِّمْفِيَّةُ فَوقَ التَّرْقُوَة

nodi lymphatici thyroidei TA العُقَدُ اللِّمْفِيَّةُ الدَّرَقِيَّة

nodi lymphatici tibiales anterior TA العُقَدُ اللِّمْفِيَّةُ الظُّنْبُوبِيَّةُ الأمامِيَّة

nodi lymphatici tracheales TA العُقَدُ اللِّمْفِيَّةُ الرُّغامِيَّة

nodi lymphatici tracheobronchiales inferiores TA العُقَدُ اللِّمْفِيَّةُ الرُّغامِيَّةُ القَصَبِيَّةُ السُّفْلِيَّة

nodi lymphatici tracheobronchiales superiores TA العُقَدُ اللِّمْفِيَّةُ الرُّغامِيَّةُ القَصَبِيَّةُ العُلْوِيَّة

nodi lymphatici vesicales laterales TA العُقَدُ اللِّمْفِيَّةُ المَثانِيَّةُ الوَحْشِيَّة

nodi mesocolici TA عُقَدُ مَساريقِ القَوْلُون

nodi retropylorici TA العُقَدُ خَلْفَ البَوّاب

nodi sigmoidei TA عُقَدُ السِّينِيّ

nodi subpylorici TA العُقَدُ تَحْتَ البَوّاب

nodi superiores centrales العُقَدُ المَرْكَزِيَّةُ العُلْوِيَّة

nodi viscerales abdominis العُقَدُ الحَشَوِيَّةُ البَطْنِيَّة

**nodose, nodulated** **عَقِد** (مُتَعَقِّد؛ ذُو عُقَد)

**nodular** 1. **عُقْدِيّ** 2. **عُقَيْدِيّ**

**nodulation** **تَعَقُّد** (وُجودُ العُقَد)

اللِّمْفِيَّةُ الحِجابِيَّةُ السُّفْلِيَّة

nodi lymphatici phrenici superiores TA العُقَدُ اللِّمْفِيَّةُ الحِجابِيَّةُ السَّطْحِيَّة

nodi lymphatici popliteales TA العُقَدُ اللِّمْفِيَّةُ المَأْبِضِيَّة

nodi lymphatici popliteales profundi TA العُقَدُ اللِّمْفِيَّةُ المَأْبِضِيَّةُ العَميقَة

nodi lymphatici popliteales superficiales TA العُقَدُ اللِّمْفِيَّةُ المَأْبِضِيَّةُ السَّطْحِيَّة

nodi lymphatici postaortici TA العُقَدُ اللِّمْفِيَّةُ خَلْفَ الأَبْهَر

nodi lymphatici postcavales TA العُقَدُ اللِّمْفِيَّةُ خَلْفَ الأَجْوَف

nodi lymphatici postvesiculares TA العُقَدُ اللِّمْفِيَّةُ خَلْفَ المَثانة

nodi lymphatici preaortici TA العُقَدُ اللِّمْفِيَّةُ أَمامَ الأَبْهَر

nodi lymphatici preauriculares TA العُقَدُ اللِّمْفِيَّةُ أَمامَ الأُذُن

nodi lymphatici precavales TA العُقَدُ اللِّمْفِيَّةُ أَمامَ الأَجْوَف

nodi lymphatici prececales TA العُقَدُ اللِّمْفِيَّةُ أَمامَ الأَعْوَر

nodi lymphatici prelaryngeales TA العُقَدُ اللِّمْفِيَّةُ أَمامَ الحَنْجَرة

nodi lymphatici prepericardiales TA العُقَدُ اللِّمْفِيَّةُ أَمامَ التَّامور

nodi lymphatici pretracheales TA العُقَدُ اللِّمْفِيَّةُ أَمامَ الرُّغامى

nodi lymphatici prevertebrales TA العُقَدُ اللِّمْفِيَّةُ أَمامَ الفِقْرة

nodi lymphatici prevesiculares TA العُقَدُ اللِّمْفِيَّةُ أَمامَ المَثانة

nodi lymphatici pulmonales TA العُقَدُ اللِّمْفِيَّةُ الرِّئَوِيَّة

nodi lymphatici pylorici TA العُقَدُ اللِّمْفِيَّةُ البَوّابِيَّة

nodi lymphatici rectales superiores TA العُقَدُ

**nodule** **عُقَيْدَة**
nodule of cerebellum عُقَيْدَةُ المُخَيخ
nodule of vermis (nodulus cerebelli) العُقَيْدَةُ الدُّودِيَّة (عُقَيْدَةُ المُخَيخ)
**noduli** [sing. nodulus] **عُقَيدات** [ف: عُقَيْدَة]
noduli aggregati processus vermiformis العُقَيْداتُ المُكَدَّسَةُ للنَّاتِيءِ الدُّودِيّ
noduli lymphatici bronchiales العُقَيْداتُ اللِّمْفِيَّةُ القَصَبِيَّة
noduli lymphatici conjunctivales العُقَيْداتُ اللِّمْفِيَّةُ المُلْتَحِمِيَّة
noduli lymphatici gastrici العُقَيْداتُ اللِّمْفِيَّةُ المَعِدِيَّة
noduli lymphatici laryngei العُقَيْداتُ اللِّمْفِيَّةُ الحَنْجَرِيَّة
noduli lymphatici recti العُقَيْداتُ اللِّمْفِيَّةُ المُسْتَقِيمِيَّة
noduli lymphatici solitarii intestini crassi العُقَيْداتُ اللِّمْفِيَّةُ المُفْرَدَةُ للمِعَى الغَليظ
noduli lymphatici solitarii intestini tenuis العُقَيْداتُ اللِّمْفِيَّةُ المُفْرَدَةُ للمِعَى الدَّقيق
noduli lymphatici tubarii tubae auditivae العُقَيْداتُ اللِّمْفِيَّةُ للنَّفير
noduli lymphatici vaginales العُقَيْداتُ اللِّمْفِيَّةُ المَهْبِلِيَّة
noduli lymphatici vesicales العُقَيْداتُ اللِّمْفِيَّةُ المَثانِيَّة
noduli thymici accessorii TA العُقَيْداتُ التُّوتِيَّةُ الإضافِيَّة
noduli valvularum aortae TA عُقَيْداتُ الصِّمامِ الأَبْهَرِيّ
noduli valvularum semilunarium TA عُقَيْداتُ الصِّمامِ الهِلالِيّ
**nodulous** **عُقَيْدِيّ**
**nodulus TA** [pl. noduli] **عُقَيْدَة** [ج: عُقَيْدات]
nodulus cerebelli TA عُقَيْدَةُ المُخَيخ
nodulus intercaroticus (glomus caroticum) العُقَيْدَةُ بين السُّباتِيَّين (كُبَّةٌ سُباتِيَّة)
nodulus lymphaticus TA عُقَيْدَةٌ لِمْفِيَّة
**nodus** [pl. nodi] **عُقْدَة** [ج: عُقَد]

nodus arcus venae azygos TA عُقْدَةُ قَوْسِ الوَرِيدِ الفَرْد
nodus atrioventricularis TA العُقْدَةُ الأُذَينِيَّةُ البُطَينِيَّة
nodus buccinatorius TA عُقْدَةُ العَضَلَةِ المُبَوِّقَة
nodus cursorius عُقْدَةُ الرَّكض (في الجسم المخطط عند الحيوانات)
nodus cysticus TA العُقْدَةُ المَرارِيَّة
nodus fibularis TA العُقْدَةُ الشَّظَوِيَّة
nodus foraminalis TA العُقْدَةُ الثُّقْبِيَّة
nodus jugulo-omohyoideus TA العُقْدَةُ الوِداجِيَّةُ الكَتِفِيَّةُ اللاَّمِيَة
nodus jugulodigastricus TA العُقْدَةُ الوِداجِيَّةُ ذاتُ البَطْنَيْنِيَّة
nodus lacunaris intermedius TA العُقْدَةُ الجَوْبِيَّةُ المُتَوَسِّطَة
nodus lacunaris lateralis TA العُقْدَةُ الجَوْبِيَّةُ الوَحْشِيَّة
nodus lacunaris medialis TA العُقْدَةُ الجَوْبِيَّةُ الإِنْسِيَّة
nodus ligamentis arteriosi TA عُقْدَةُ الرِّباطِ الشِّرْيانِيّ
nodus lymphaticus buccinatorius TA العُقْدَةُ اللِّمْفِيَّةُ المُبَوِّقِيَّة
nodus lymphaticus jugulo-omohyoideus TA العُقْدَةُ اللِّمْفِيَّةُ الوِداجِيَّةُ الكَتِفِيَّةُ اللاَّمِيَّة
nodus lymphaticus jugulodigastricus TA العُقْدَةُ اللِّمْفِيَّةُ الوِداجِيَّةُ ذاتُ البَطْنَيْنِيَّة
nodus lymphaticus malaris TA العُقْدَةُ اللِّمْفِيَّةُ الوَجْنِيَّة
nodus lymphaticus TA عُقْدَةٌ لِمْفِيَّة
nodus malaris TA العُقْدَةُ الوَجْنِيَّة
nodus mandibularis TA العُقْدَةُ الفَكّ-سُفْلِيَّة
nodus nasolabialis TA العُقْدَةُ الأَنْفِيَّةُ الشَّفَوِيَّة
nodus sinuatrialis TA العُقْدَةُ الجَيبِيَّةُ الأُذَيْنِيَّة
nodus suprapyloricus TA العُقْدَةُ فَوقَ البَوَّاب
nodus tibialis anterior TA العُقْدَةُ الظُّنبوبِيَّةُ الأَمامِيَّة
nodus tibialis posterior TA العُقْدَةُ الظُّنبوبِيَّةُ الخَلْفِيَّة
**noeud vital** **عُقْدَةُ الحَياة** (مَراكِزُ التَّنَفُّس)
**Nomina Anatomica (NA)** **الأَسْماءُ التَّشْرِيحِيَّة**
**non-** سابقة بمعنى **عَدِيم**

**nonanatomic cusps** عَدِيْمُ الشُّرَفِ التَّشْرِيحِيَّة [أسنان]
**nondominant hemisphere** نِصْفُ الكُرَةِ غَيْرُ السَّائِد
**nonencapsulated** عَدِيْمُ المِحْفَظَة؛ غَيْرُ مُمَحْفَظ
nonencapsulated nerve glomerulus كُبَيبَةٌ عَصَبِيَّةٌ غَيْرُ مُمَحْفَظَة
**nonfunctioning** غَيْرُ وظيفيّ
nonfunctioning side (balancing side) جانِبٌ غَيْرُ وظيفيّ (جانِبٌ مُوازِن) [أسنان]
**nongranular** (agranular) لامُحَبَّب
**nonlamellated** لاصَفائِحِيّ
nonlamellated bone (woven bone) عَظْمٌ لاصَفائِحِيّ
**nonpedunculated** لامُسَوَّق
nonpedunculated hydatid (appendix testis) كِيْسَةٌ عُدارِيَّةٌ لامُسَوَّقَة (زائِدَةُ الخُصْيَة)
**nonstriated** غَيْرُ مُخَطَّطَة
nonstriated muscle (involuntary muscle) عَضَلَةٌ غَيرُ مُخَطَّطَة (عَضَلَةٌ لاإرادِيَّة)
**nonus** (nervus hypoglossus) العَصَبُ تَحْتَ اللِّسانيّ
**norma** تَمْثِيلَة
**nosebrain** (rhinencephalon) الدِّماغُ الشَّمِّيّ
**nostril** (nares) مَنْخِر
**not-** سابقة بمعنى **الظَّهْر**
**notal** (dorsal) ظَهْرِيّ
**notch** ثُلْمَة
notch angular of stomach الثُّلْمَةُ الزاوِيَّةُ للمَعِدَة
notch of gallbladder ثُلْمَةُ المَرارَة
notch of glenoid cavity ثُلْمَةُ الجَوْفِ الحُقّانِيّ
notch of ligamentum teres ثُلْمَةُ الرِّباطِ المُدَوَّر
notch of Rivinus (incisura tympanica) ثُلْمَةُ ريفينيوس (ثُلْمَةُ الطَّبْلَة)
**notched** مُثَلَّم
**noto-** سابقة بمعنى **الظَّهر**
**notochord** حَبْلٌ ظَهْرِيّ؛ القُرْدود
**notochordal** متعلق **بالحَبْلِ الظَّهْرِيّ**
notochordal canal نَفَقُ الحَبْلِ الظَّهْرِي (في الجنين)
notochordal sheath غِمْدُ الحَبْلِ الظَّهْرِيّ

**notum** الظَّهْر
**nourishing villus** زُغابَةٌ مُغَذِّيَة
**nu angle** زاوِيَةُ نُو (في الجُمْجُمَة)
**nucha TA** القَفا [ج: أقْفِيَة]
**nuchal** قَفَوِيّ
nuchal fascia اللِّفافَةُ القَفَوِيَّة
nuchal groove التَّلَمُ القَفَوِيّ
nuchal ligament الرِّباطُ القَفَوِيّ
nuchal plane المُسْتَوَى القَفَوِيّ
nuchal region النَّاحِيَةُ القَفَوِيَّة
nuchal tubercle الحُدَيبَةُ القَفَوِيَّة
**nuclear** نَوَوِيّ
nuclear layer of cerebellum (stratum granulosum cerebelli) الطَّبَقَةُ النَّوَوِيَّةُ للمُخَيْخ (الطَّبَقَةُ الحُبَيبِيَّةُ للمُخَيخ)
**nucleated** مُنَوَّى
nucleated sheath (neurilemma) الغِمْدُ المُنَوَّى (غِمْدُ اللِّيفِ العَصَبِيّ)
**nuclei TA** [sing. nucleus] نَوًى [ف: نَواة]
nuclei anteriores thalami TA النَّوَى المِهادِيَّةُ الأَمامِيَّة
nuclei arciformes النَّوَى المُقَوَّسَة
nuclei arcuatae medullae oblongatae TA النَّوَى المُقَوَّسَةُ البَصَلِيَّة
nuclei arcuati TA النَّوَى المُقَوَّسَة
nuclei areae H نَوَى الباحاتِ H
nuclei basales TA النَّوَى القاعِدِيَّة
nuclei cochleares TA النَّوَى القَوْقَعِية
nuclei corporis mamillaris medialis et lateralis TA نَواتا الجِسْمِ الحَلَمِيِّ الإِنْسِيَّةُ والوَحْشِيَّة
nuclei corporis trapezoidei anterior et posterior نَواتا الجِسْمِ المُنْحَرِفِ الأَمامِيَّةُ والخَلْفِيَّة
nuclei habenulae lateralis et medialis TA النَّوَى العِنانِيَّةُ الوَحْشِيَّةُ والإِنْسِيَّة
nuclei habenulae TA النَّوَى العِنانِيَّة
nuclei intralaminares thalami النَّوَى داخِلَ الصُّفاحاتِ المِهادِيَّة
nuclei laterales thalami النَّوَى المِهادِيَّةُ الوَحْشِيَّة




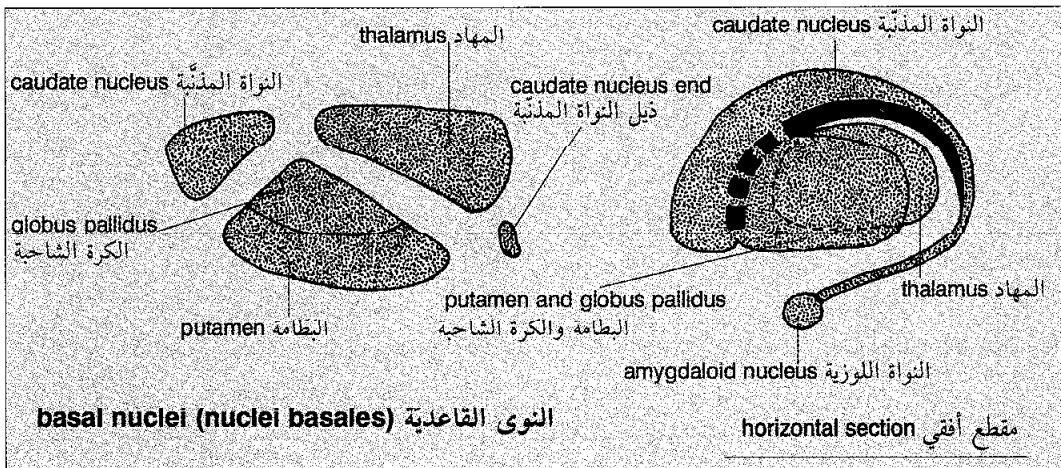

nuclei mediales thalami TA النَّوَى المِهادِيَّةُ الإنْسِيَّة

nuclei mediani thalami TA النَّوَى المِهادِيَّةُ النَّاصِفَة

nuclei nervi acustici نَوَى العَصَبِ السَّمْعِيّ

nuclei nervi cochlearis نَوَى الأَعْصابِ القَوْقَعِيَّة

nuclei nervi trigemini نَوَى العَصَبِ الثُّلاثِيِّ التَّوائِم

nuclei nervi vestibularis نَوَى العَصَبِ الدِّهْلِيزِيّ

nuclei nervi vestibulocochlearis نَوَى العَصَبِ الدِّهْليزِيِّ القَوْقَعِيّ

nuclei nervorum cerebralium (nuclei nervorum cranialium) نَوَى الأَعْصابِ القِحْفِيَّة

nuclei nervorum cranialium TA نَوَى الأَعْصابِ القِحْفِيَّة

nuclei of acoustic nerve, nuclei of auditory nerve نَوَى العَصَبِ السَّمْعِيّ

nuclei of cochlear nerve نَوَى العَصَبِ القَوْقَعِيّ

nuclei of cranial nerves نَوَى الأَعْصابِ القِحْفِيَّة

nuclei of habenula النَّوَى العِنانِيَّة

nuclei of mamillary body نَوَى الجِسْمِ الحَلَمِيّ

nuclei of median raphe نَوَى الرِّفاءِ الإنْسِيّ

nuclei of origin of cranial nerves نَوَى المَنْشَأ للأَعْصابِ القِحْفِيَّة

nuclei of termination of cranial nerves النَّوَى المِطْرافِيَّةُ للأَعْصابِ القِحْفِيَّة

nuclei of trigeminal nerve نَوَى العَصَبِ الثُّلاثِيِّ التَّوائِم




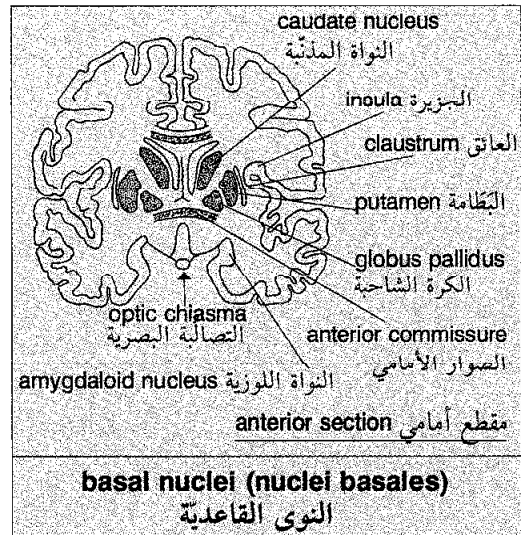

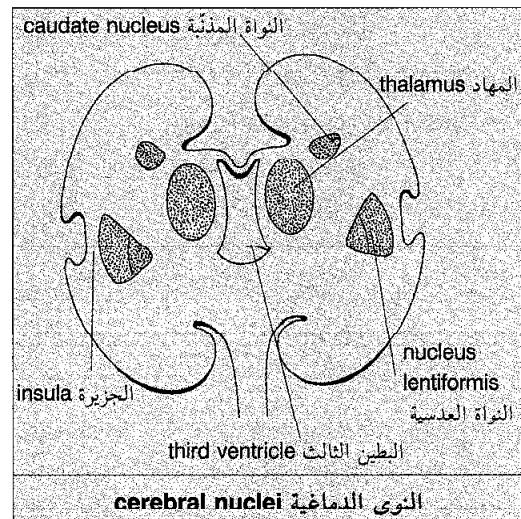

basal nuclei (nuclei basales)
النوى القاعديّة




cerebral nuclei النوى الدماغية

الشَّوْكِيّ

nucleus acusticus inferior et lateralis النَّواةُ السَّمْعِيَّةُ السُّفْلِيَّةُ والوَحْشِيَّة

nucleus acusticus superior النَّواةُ السَّمْعِيَّةُ العُلْوِيَّة

nucleus ambiguus TA النَّواةُ المُلْتَبِسَة

nucleus amygdalae النَّواةُ اللَّوزِيَّة

nucleus ansae lenticularis TA نَواةُ العُرْوَةِ العَدَسِيَّة

nucleus anterior thalami النَّواةُ المِهادِيَّةُ الأَمامِيَّة

nucleus anterodorsalis thalami TA النَّواةُ المِهادِيَّةُ الأَمامِيَّةُ الظَّهْرانِيَّة

nucleus anteromedialis thalami TA النَّواةُ المِهادِيَّةُ الأَمامِيَّةُ الإِنْسِيَّة

nucleus anteroventralis thalami TA النَّواةُ المِهادِيَّةُ الأَمامِيَّةُ البَطْنانِيَّة

nucleus arcuatus hypothalami TA النَواةُ المُقَوَّسَةُ الوِطائِيَّة

nucleus caeruleus TA النَّواةُ الزَّرْقاء

nucleus caudalis centralis TA النَّواةُ الذَّنَبِيَّةُ المَرْكَزِيَّة

nucleus caudatus TA النَّواةُ الذَّنَبِيَّة

nucleus centralis columnae ventralis medullae spinalis TA النَّواةُ المَرْكَزِيَّةُ للعَمودِ البَطْنانِيِّ للنُّخاع

nucleus centralis lateralis thalami TA النَّواةُ المِهادِيَّةُ المَرْكَزِيَّةُ الوَحْشِيَّة

nucleus centralis medialis thalami TA النَّواةُ المِهادِيَّةُ المَرْكَزِيَّةُ الإِنْسِيَّة

nucleus centromedianus thalami TA النَّواةُ المِهادِيَّةُ المَرْكَزِيَّةُ الإِنْسِيَّة

nucleus cerebelli TA نَواةُ المُخَيخ

nucleus ceruleus النَّواةُ الزَّرْقاء

nucleus colliculi caudalis النَّواةُ الأُكَيْمِيَّةُ الذَّنَبِيَّة

nucleus colliculi inferioris TA النَّواةُ الأُكَيْمِيَّةُ السُّفْلِيَّة

nucleus commissuralis TA النَّواةُ الصِّوارِيَّة

nucleus corporis geniculati lateralis TA نَواةُ الجِسْمِ الرُّكْبِيِّ الوَحْشِيّ

nucleus corporis geniculati medialis TA نَواةُ

nuclei originis TA نَوَىٰ المَنْشَأ

nuclei originis nervorum cerebralium نَوَىٰ المَنْشَأ للأعْصابِ الدِّماغِيَّة

nuclei originis nervorum cranialium TA نَوَىٰ المَنْشَأ للأعْصابِ القِحْفِيَّة

nuclei parasympathici sacrales TA النَّوَىٰ اللاَّوُدِّيَّةُ العَجُزِيَّة

nuclei paraventriculares anterior et posterior TA النَّواتانِ الأَمامِيَّةُ والخَلْفِيَّةُ المُجاوِرَتانِ للبُطَين

nuclei pontis TA النَّوَىٰ الجِسْرِيَّة

nuclei posteriores thalami TA النَّوَىٰ المِهادِيَّةُ الخَلْفِيَّة

nuclei preoptici medialis et lateralis TA النَّواتانِ الإِنْسِيَّةُ والوَحْشِيَّةُ أَمامَ البَصَرِيَّة

nuclei pulvinates thalami TA النَّوَىٰ المِهادِيَّةُ الوِسادِيَّة

nuclei raphae medullae oblongatae TA نَوَىٰ رِفاءِ البَصَلَة

nuclei tegmenti mesencephalici النَّوَىٰ السَّقِيفِيَّة للدِّماغِ المُتَوَسِّط

nuclei tegmenti TA النَّوَىٰ السَّقِيفِيَّة

nuclei terminales, nuclei terminationis TA النَّوَىٰ المِطْرافِيَّة

nuclei terminationis nervorum cranialium TA النَّوَىٰ المِطْرافِيَّةُ للأَعْصابِ القِحْفِيَّة

nuclei tuberales TA, nuclei tuberis النَّوَىٰ الحَدَبِيَّة

nuclei ventrales posteriores thalami TA النَّوَىٰ المِهادِيَّةُ البَطْنانِيَّةُ الخَلْفِيَّة

nuclei ventralis et dorsalis cochlea TA النَّواتانِ القَوْقَعِيَّتانِ البَطْنانِيَّةُ والظَّهْرانِيَّة

nuclei vestibulares TA النَّوَىٰ الدِّهْلِيزِيَّة

**nucleus TA** [pl. nuclei] **نَواة** [ج: نَوَى]

nucleus abducentis نَواةُ العَصَبِ المُبَعِّد

nucleus accessorius النَّواةُ الإِضافِيَّة

nucleus accessorius columnae ventralis medullae spinalis TA النَّواةُ الإِضافِيَّةُ للعَمودِ البَطْنانِيِّ للنُّخاع

الأماميّة

nucleus hypothalamicus dorsalis TA النَّواةُ الوِطائيَّةُ الظَّهْرانِيَّة

nucleus hypothalamicus dorsomedialis TA النَّواةُ الوِطائيَّةُ الظَّهْرانِيَّةُ الإنْسِيَّة

nucleus hypothalamicus posterior TA النَّواةُ الوِطائيَّةُ الخَلْفِيَّة

nucleus hypothalamicus ventromedialis TA النَّواةُ الوِطائيَّةُ البَطْنانِيَّةُ الإنْسِيَّة

nucleus inferior nervi trigeminalis TA النَّواةُ السُّفْلِيَّةُ للعَصَبِ الثُّلاثِيِّ التَّوائِم

nucleus infundibularis hypothalami TA النَّواةُ الوِطائيَّةُ القِمْعِيَّة

nucleus intercalatus TA النَّواةُ المُقْحَمَة

nucleus intermediolateralis النَّواةُ المُتَوَسِّطَةُ الوَحْشِيَّة

nucleus intermediomedialis النَّواةُ المُتَوَسِّطَةُ الإنْسِيَّة

nucleus interpeduncularis TA النَّواةُ بَينَ السُّوَيقات

nucleus interstitialis TA النَّواةُ الخِلاَلِيَّة

nucleus lacrimalis النَّواةُ الدَّمْعِيَّة

nucleus lateralis cervicalis النَّواةُ الرَّقَبِيَّةُ الوَحْشِيَّة

nucleus lateralis dorsalis thalami النَّواةُ المِهادِيَّةُ الوَحْشِيَّةُ الظَّهْرَانِيَّة

nucleus lateralis medullae oblongatae النَّواةُ البَصَلِيَّةُ الوَحْشِيَّة

nucleus lateralis posterior thalami النَّواةُ المِهادِيَّةُ الوَحْشِيَّةُ الخَلْفِيَّة

nucleus lemnisci lateralis TA نَواةُ الفَتِيلِ الوَحْشِيّ

nucleus lentiformis TA النَّواةُ العَدَسِيَّة

nucleus lentis TA نَواةُ العَدَسَة (في العين)

nucleus medialis centralis thalami النَّواةُ المِهادِيَّةُ الإنْسِيَّةُ المَرْكَزِيَّة

nucleus medialis dorsalis thalami TA النَّواةُ المِهادِيَّةُ الإنْسِيَّةُ الظَّهْرانِيَّة

nucleus medullaris cerebelli (corpus medullare cerebelli) النَّواةُ اللُّبِّيَّةُ المُخَيخِيَّةُ (الجِسْمِ اللُّبِّيُّ المُخَيخِيُّ)

nucleus mesencephalicus nervi trigeminalis TA

الجِسْم الرُّكْبِيّ الإنْسِيّ

nucleus cuneatus TA النَّواةُ الإسْفِينِيَّةُ

nucleus cuneatus accessorius TA النَّواةُ الإسْفِينِيَّةُ الإضافِيَّة

nucleus dentatus TA النَّواةُ المُسَنَّنَة

nucleus dentatus cerebelli TA النَّواةُ المُسَنَّنَة للمُخَيْخ

nucleus dorsalis (Stillingi, Clarkii) النَّواةُ الظَّهْرانِيَّة (الكلاركية أو الستيلينغية)

nucleus dorsalis corporis trapezoidei TA النَّواةُ الظَّهْرانِيَّةُ للجِسْمِ المُنْحَرِف

nucleus dorsalis nervi glossopharyngei النَّواةُ الظَّهْرانِيَّةُ للعَصَبِ اللِّسانِيِّ البُلْعومِيّ

nucleus dorsalis nervi vagi TA النَّواةُ الظَّهْرانِيَّةُ للعَصَبِ المُبْهَم

nucleus dorsolateralis columnae ventralis medullae spinalis TA النَّواةُ الظَّهْرانِيَّةُ الوَحْشِيَّةُ للعَمودِ البَطْنانِيِّ للنُّخاع

nucleus dorsolateralis TA النَّواةُ الظَّهْرانِيَّةُ الوَحْشِيَّة

nucleus dorsomedialis columnae ventralis medullae spinalis TA النَّواةُ الظَّهْرانِيَّةُ الإنْسِيَّةُ للعَمودِ البَطْنانِيِّ للنُّخاع

nucleus dorsomedialis hypothalami النَّواةُ الظَّهْرانِيَّةُ الإنْسِيَّةُ للوِطاء

nucleus emboliformis cerebelli TA النَّواةُ المُخَيخِيَّةُ الصِّمِّيَّةُ الشَّكْل

nucleus entopeduncularis TA النَّواةُ داخِلَ السُّوَيقَة

nucleus fastigii TA النَّواةُ الأَوْجِيَّة

nucleus funiculi cuneati نَواةُ الحَبْلِ الإسْفِينِيّ

nucleus funiculi gracilis نَواةُ الحَبْلِ النَّاحِل

nucleus geniculatus lateralis النَّواةُ الرُّكْبِيَّةُ الوَحْشِيَّة

nucleus geniculatus medialis النَّواةُ الرُّكْبِيَّةُ الإنْسِيَّة

nucleus globosus cerebelli TA النَّواةُ المُخَيخِيَّةُ الكُرَوِيَّة

nucleus gracilis TA النَّواةُ النَّاحِلَة

nucleus hypoglossalis TA نَواةُ العَصَبِ تَحْتَ اللِّسان

nucleus hypothalamicus anterior TA النَّواةُ الوِطائيَّةُ

للعَين
nucleus of origin نَواةُ المَنْشَأ
nucleus of phrenic nerve نَواةُ العَصَبِ الحِجابِيّ
nucleus of prerubral field نَواةُ السَّاحَةِ أَمامَ الحَمْراء
nucleus of roof of cerebellum نَواةُ سَقْفِ المُخَيخ
nucleus of solitary tract نَواةُ السَّبيلِ المُفْرَد
nucleus of trochlear nerve نَوَى العَصَبِ البَكَرِيّ
nucleus olivaris accessorius dorsalis النَّواةُ الزَّيتونِيَّةُ الإِضافِيَّةُ الظَّهْرانِيَّة
nucleus olivaris accessorius medialis TA النَّواةُ الزَّيتونِيَّةُ الإِضافِيَّةُ الإِنْسِيَّة
nucleus olivaris accessorius posterior TA النَّواةُ الزَّيتونِيَّةُ الإِضافِيَّةُ الخَلْفِيَّة
nucleus olivaris caudalis النَّواةُ الزَّيتونِيَّةُ الذَّنَبِيَّة
nucleus olivaris cranialis النَّواةُ الزَّيتونِيَّةُ الرَّأْسِيَّة
nucleus olivaris inferior TA النَّواةُ الزَّيتونِيَّةُ السُّفْلِيَّة
nucleus olivaris rostralis النَّواةُ الزَّيتونِيَّةُ المِنْقارِيَّة
nucleus olivaris superior TA النَّواةُ الزَّيتونِيَّةُ العُلْوِيَّة
nucleus paracentralis thalami TA النَّواةُ المِهادِيَّةُ المُجاوِرَةُ للمَرْكَزِيَّة
nucleus parafascicularis thalami TA النَّواةُ المِهادِيَّةُ المُجاوِرَةُ للحُزْمَة
nucleus paramedianus dorsalis TA النَّواةُ الظَّهْرانِيَّةُ المُجاوِرَةُ للنَّاصِف
nucleus paramedianus posterior TA النَّواةُ الخَلْفِيَّةُ المُجاوِرَةُ للنَّاصِف
nucleus parasolitarius TA النَّواةُ المُجاوِرَةُ للمُفْرَدَة
nucleus paraventricularis hypothalami TA النَّواةُ الوِطائِيَّةُ المُجاوِرَةُ للبُطَين
nucleus paraventricularis posterior TA النَّواةُ الخَلْفِيَّةُ المُجاوِرَةُ للبُطَين
nucleus phrenicus columnae ventralis medullae spinalis TA النَّواةُ الحِجابِيَّةُ للعَمودِ البَطْنانِيِّ للنُّخاع
nucleus pontinus nervi trigemini TA النَّواةُ الجِسْرِيَّةُ للعَصَبِ الثُّلاثِيِّ التَّوائِم
nucleus posterior hypothalami النَّواةُ الوِطائِيَّةُ

النَّواةُ الدِّماغِيَّةُ المُتَوَسِّطَةُ للعَصَبِ الثُّلاثِيِّ التَّوائِم
nucleus motorius nervi trigeminalis TA النَّواةُ الحَرَكِيَّةُ للعَصَبِ الثُّلاثِيِّ التَّوائِم
nucleus nervi abducentis TA نَواةُ العَصَبِ المُبَعِّد
nucleus nervi accessorii TA نَواةُ العَصَبِ الإِضافِيّ
nucleus nervi facialis TA نَواةُ العَصَبِ الوَجْهِيّ
nucleus nervi facialis of Arnold (colliculus facialis) نَواةُ أرنولد للعَصَبِ الوَجْهِيّ (الأُكَيْمَةُ الوَجْهِيَّة)
nucleus nervi glossopharyngei TA نَواةُ العَصَبِ اللِّسانِيِّ البُلْعومِيّ
nucleus nervi hypoglossi TA نَواةُ العَصَبِ تَحْتَ اللِّسان
nucleus nervi oculomotorii TA نَواةُ العَصَبِ المُحَرِّكِ للعَين
nucleus nervi olfactorii نَواةُ العَصَبِ الشَّمِّيّ
nucleus nervi phrenici TA نَواةُ العَصَبِ الحِجابِيّ
nucleus nervi trochlearis نَواةُ العَصَبِ البَكَرِيّ
nucleus nervi vagi نَواةُ العَصَبِ المُبْهَم
nucleus oculomotorius accessorius TA النَّواةُ الإِضافِيَّةُ للعَصَبِ المُحَرِّكِ للعَين
nucleus oculomotorius autonomicus TA النَّواةُ المُستَقِلَّةُ للعَصَبِ المُحَرِّكِ للعَين
nucleus of accessory nerve نَواةُ العَصَبِ الإِضافِيّ
nucleus of caudal colliculus نَواةُ الأُكَيْمَةِ الذَّنَبِيَّة
nucleus of facial nerve نَواةُ العَصَبِ الوَجْهِيّ
nucleus of hypoglossal nerve نَواةُ العَصَبِ تَحْتَ اللِّسان
nucleus of lateral geniculate body نَواةُ الجِسْمِ الرُّكْبِيِّ الوَحْشِيّ
nucleus of lateral lemniscus نَواةُ الفَتيلِ الوَحْشِيّ
nucleus of medial geniculate body نَواةُ الجِسْمِ الرُّكْبِيِّ الإِنْسِيّ
nucleus of mesencephalic tract of trigeminal nerve نَواةُ السَّبيلِ الدِّماغِيِّ المُتَوَسِّطِ للعَصَبِ الثُّلاثِيِّ التَّوائِم
nucleus of oculomotor nerve نَواةُ العَصَبِ المُحَرِّكِ

nucleus tractus mesencephalicus nervi trigeminalis
نَواةُ سَبيلِ الدِّماغِ المُتَوَسِّطِ للعَصَبِ الثُّلاثِيِّ التَّوائِم TA
nucleus tractus solitarii TA نَواةُ السَّبيلِ المُفْرَد
nucleus tractus spinalis nervi trigemini نَواةُ السَّبيلِ الشَّوكِيِّ للعَصَبِ الثُّلاثِيِّ التَّوائِم
nucleus vagalis dorsalis TA النَّواةُ المُبْهَمِيَّةُ الظَّهْرانِيَّة
nucleus ventralis anterolateralis thalami النَّواةُ المِهادِيَّةُ البَطْنانِيَّةُ الأَمامِيَّةُ الوَحْشِيَّة
nucleus ventralis corporis trapezoidei النَّواةُ البَطْنانِيَّةُ للجِسْمِ المُنْحَرِف
nucleus ventralis intermedius thalami TA النَّواةُ المِهادِيَّةُ البَطْنانِيَّةُ المُتَوَسِّطَة
nucleus ventralis lateralis thalami النَّواةُ المِهادِيَّةُ البَطْنانِيَّةُ الوَحْشِيَّة
nucleus ventralis medialis thalami النَّواةُ المِهادِيَّةُ البَطْنانِيَّةُ الإِنْسِيَّة
nucleus ventralis posterolateralis thalami TA
النَّواةُ المِهادِيَّةُ البَطْنانِيَّةُ الخَلْفِيَّةُ الوَحْشِيَّة
nucleus ventralis posteromedialis thalami TA
النَّواةُ المِهادِيَّةُ البَطْنانِيَّةُ الخَلْفِيَّةُ الإِنْسِيَّة
nucleus ventralis thalami anterior النَّواةُ المِهادِيَّةُ البَطْنانِيَّةُ الأَمامِيَّة
nucleus ventralis thalami intermedius النَّواةُ المِهادِيَّةُ البَطْنانِيَّةُ المُتَوَسِّطَة
nucleus ventralis thalami TA النَّواةُ المِهادِيَّةُ البَطْنانِيَّة
nucleus ventralis thalami posterior النَّواةُ المِهادِيَّةُ البَطْنانِيَّةُ الخَلْفِيَّة
nucleus ventrolateralis thalami النَّواةُ المِهادِيَّةُ البَطْنانِيَّةُ الوَحْشِيَّة
nucleus ventromedialis النَّواةُ البَطْنانِيَّةُ الإِنْسِيَّة
nucleus ventromedialis columnae ventralis
medullae spinalis TA النَّواةُ البَطْنانِيَّةُ الإِنْسِيَّةُ للعَمودِ البَطْنانِيِّ للنُّخاع
nucleus ventromedialis hypothalami TA النَّواةُ الوِطائِيَّةُ البَطْنانِيَّةُ الإِنْسِيَّة
nucleus vestibularis caudalis النَّواةُ الدِّهْليزِيَّةُ الذَّنَبِيَّة

الخَلْفِيَّة
nucleus pretectalis TA النَّواةُ أَمامَ السَّقْف
nucleus pulposus disci intervertebralis TA النَّواةُ اللُّبِّيَّةُ للقُرْصِ بَينَ الفِقار
nucleus radicis descendentis nervi trigemini نَواةُ الجَذْرِ النّازِلِ للعَصَبِ الثُّلاثِيِّ التَّوائِم
nucleus reticularis tegmenti النَّواةُ الشَّبَكِيَّةُ السَّقيفِيَّة
nucleus reticularis thalami TA النَّواةُ الشَّبَكِيَّةُ المِهادِيَّة
nucleus retrodorsolateralis columnae ventralis
medullae spinalis TA النَّواةُ الظَّهْرانِيَّةُ الوَحْشِيَّةُ الخَلْفِيَّةُ للعَمودِ البَطْنانِيِّ للنُّخاع
nucleus rhomboidalis thalami TA النَّواةُ المِهادِيَّةُ المُعَيَّنِيَّة
nucleus rotundus النَّواةُ المُدَوَّرَة
nucleus ruber TA النَّواةُ الحَمْراء
nucleus salivatorius caudalis النَّواةُ اللُّعابِيَّةُ الذَّنَبِيَّة
nucleus salivatorius cranialis النَّواةُ اللُّعابِيَّةُ القِحْفِيَّة
nucleus salivatorius inferior النَّواةُ اللُّعابِيَّةُ السُّفْلِيَّة
nucleus salivatorius rostralis النَّواةُ اللُّعابِيَّةُ المِنْقارِيَّة
nucleus salivatorius superior النَّواةُ اللُّعابِيَّةُ العُلْوِيَّة
nucleus sensorius superior nervi trigeminalis
النَّواةُ العُلْوِيَّةُ الحِسِّيَّةُ للعَصَبِ الثُّلاثِيِّ التَّوائِم
nucleus solitarius TA النَّواةُ المُفْرَدَة
nucleus spinalis nervi accessorii النَّواةُ النُّخاعِيَّةُ للعَصَبِ الإِضافِيّ
nucleus spinalis nervi trigeminalis TA النَّواةُ النُّخاعِيَّةُ للعَصَبِ الثُّلاثِيِّ التَّوائِم
nucleus subthalamicus TA النَّواةُ تَحْتَ المِهادِ
nucleus supraopticus hypothalami TA النَّواةُ الوِطائِيَّةُ فَوقَ البَصَرِيَّة
nucleus supraspinalis النَّواةُ فَوقَ النُّخاع
nucleus sympathicus نَواةٌ وُدِّيَّة
nucleus taeniaeformis (corpus amygdaloideum)
النَّواةُ الشَّريطِيَّةُ الشَّكْل (الجِسْمِ اللَّوزِيّ)
nucleus thoracicus TA النَّواةُ الصَّدْرِيَّة

nucleus vestibularis cranialis النَّواةُ الدِّهْليزيَّةُ القِحْفِيَّة

nucleus vestibularis inferior TA النَّواةُ الدِّهْليزيَّةُ السُّفْلِيَّة

nucleus vestibularis lateralis TA النَّواةُ الدِّهْليزيَّةُ الوَحْشِيَّة

nucleus vestibularis medialis TA النَّواةُ الدِّهْليزيَّةُ الإِنْسِيَّة

nucleus vestibularis rostralis النَّواةُ الدِّهْليزيَّةُ المِنْقارِيَّة

nucleus vestibularis superior TA النَّواةُ الدِّهْليزيَّةُ العُلْوِيَّة

**Nuel's space** **حَيِّزُ نويل** (في القناة القوقعية للأذن الباطنة)

**nymph-, nympho-** سابقة بمعنى **الشُّفْرُ الصَّغير**

**nympha of Krause** (clitoris) **البَظْر**

**nymphae** **الشُّفْرانِ الصَّغيران**

**nymphocaruncular** **شُفْرِيٌّ صَغيرٌ لُحَيْمِيٌّ بَكارِيّ**

**nymphohymeneal** **شُفْرِيٌّ صَغيرٌ بَكارِيّ**

**nympholabial furrow** **التَّلَمُ بَينَ الشُّفْرَين**

# O

**O'Beirne's sphincter** **مَصَرَّةُ أوبيرن** (في نهاية القولون النازل)
**O'Beirne's valve** **صِمامُ أوبيرن** (في جدار المستقيم والسين)
**obese** **سَمين؛ بَدين**
**obducent** **مُغَطٍّ** (مُغَطِّي)
**obeliac, obelial** متعلق **بالسُّلَيْلَى**
**obelion** **السُّلَيْلَى** [تشريح] (نُقْطَةٌ عَلَى الدَّرْزِ السَّهْمِيِّ لِلقِحْف)
**Obersteiner-Redlich space** **حيِّز أوبرشتايز - ريدليخ** (في الأعصاب)
**obex TA** **المِزْلاَج** (بنية تشريحية في الدماغ)
**oblique** **مائِل**
oblique angle زاوِيَةٌ مائِلَة [بَصَرِيّات]
oblique cord of elbow joint الحَبْلُ المائِلُ لِمَفْصِلِ المِرْفَق
oblique diameter of pelvis القُطْرُ المائِلُ للحَوض
oblique eminence of cuboid bone البارِزَةُ المائِلَةُ للعَظْمِ النَّرْدِيّ
oblique facial cleft فَلَحٌ وَجْهِيٌّ مائِل
oblique fibers أَلْيافٌ مائِلَة
oblique fissure شَقٌّ مائِل
oblique fissure of lung الشَّقُّ المائِلُ للرِّئَة
oblique head of adductor hallucis muscle الرَّأْسُ المائِلُ للعَضَلَةِ المُقَرِّبَةِ لإبْهامِ القَدَم
oblique head of adductor pollicis muscle الرَّأْسُ المائِلُ للعَضَلَةِ المُقَرِّبَةِ لإبْهامِ اليَد
oblique lie وِضْعَةٌ مَائِلَة
oblique ligament الرِّباطُ المائِل
oblique ligament of Cooper الرِّباطُ المائِلُ لكُوبر
oblique ligament of forearm (chorda obliqua membranae interosseae antebrachii) الرِّباطُ المائِلُ للسَّاعِد (الحَبْلُ المائِلُ للغِشاءِ بَينَ عَظْمَي السَّاعِد)
oblique ligament of scapula (ligamentum transversum scapulae superius) الرِّباطُ المائِلُ للكَتِف (الرِّباطُ المُسْتَعْرِضُ الكَتِفِيُّ العُلْوِيّ)
oblique ligament of superior radioulnar joint (chorda obliqua membranae interosseae antebrachii) الرِباطُ المائِلُ للمَفْصِلِ الكُعْبُرِيِّ الزَنْدِيِّ العُلْوِيّ (الحَبْلُ المائِلُ لِلغِشاءِ بَينَ عَظْمَي السَاعِد)
oblique line خَطٌّ مائِل
oblique line of femur الخَطُّ المائِلُ الفَخِذِيّ
oblique line of fibula الخَطُّ المائِلُ الشَّظَوِيّ
oblique line of mandible الخَطُّ المائِلُ الفَكِّيّ
oblique line of radius الخَطُّ المائِلُ الكُعْبُرِيّ
oblique line of thyroid cartilage الخَطُّ المائِلُ للغُضْروفِ الدَّرَقِيّ
oblique line of tibia الخَطُّ المائِلُ الظُّنْبُوبِيّ
oblique membrane of forearm الغِشاءُ المائِلُ بَينَ عَظْمَيْ السَّاعِد
oblique muscle العَضَلَةُ المائِلَة (في العين)
oblique muscle of auricle العَضَلَةُ المائِلَةُ الأُذَيْنَة
oblique popliteal ligament الرِّباطُ المَأْبِضِيُّ المائِل
oblique ridge حَرْفٌ مائِل
oblique surface سَطْحٌ مائِل
oblique vein الوَرِيدُ المائِل
oblique vein of left atrium الوَرِيدُ المائِلُ للأُذَينِ الأَيسَر
**obliquus** **1. مائِل 2. المُنْحَرِفَة** [عضلة]
**oblong** **مُسْتَطِيل**
oblong fovea of arytenoid cartilage النُّقْرَةُ المُسْتَطِيلَةُ لِلغُضْروفِ الطِّرْجِهالِيّ
oblong pit of arytenoid cartilage الوَهْدَةُ الطُّولاَنِيَّةُ للغُضْرُوفِ الطِّرْجِهالِيّ
**oblongata** **مُسْتَطِيل**
**oblongatal** **بَصَلِيّ**
**obstetric** **تَولِيدِيّ**
obstetric conjugate المُتَقارِنُ التَّولِيدِيّ
obstetric conjugate diameter القُطْرُ المُتَقارِنُ التَّولِيدِيّ

**obstruent** مُسِدّ

**obturator** سِدادِيّ

obturator artery الشِّرْيانُ السِّدادِيّ

obturator canal (canalis obturatorius) نَفَقٌ السِّدادِيَّة (تمر فيه أوعية وأعصاب)

obturator externus السِّدادِيَّةُ الظَّاهِرَة (عضلة)

obturator fascia اللِّفافَةُ السِّدادِيَّة

obturator foramen الثُّقْبَةُ السِّدادِيَّة

obturator groove التَّلَمُ السِّدادِيّ

obturator groove (sulcus obturatorius ossis pubis) التَّلَمُ السِّدادِيّ (التَّلَمُ السِّدادِيُّ لِعَظْمِ العانَة)

obturator incisure of pubic bone الثُّلْمَةُ السِّدادِيَّة للعَظْمِ العانِيّ

obturator internus السِّدادِيَّةُ الغائِرَة (عضلة)

obturator ligament of atlas الرِّباطُ السِّدادِيُّ الفَهْقِيّ

obturator ligament of pelvis (membrana obturatoria) الرِّباطُ السِّدادِيُّ للحَوض (الغِشاءُ السِّدادِيّ)

obturator line خَطُّ العَضلةِ السِّدادِيَّة

obturator membrane الغِشاءُ السِّدادِيّ

obturator membrane of larynx (membrana thyrohyoidea) الغِشاءُ الحَنْجَرِيُّ السِّدادِيّ (الغِشاءُ الدَّرَقِيُّ اللامِيّ)

obturator nerve العَصَبُ السِّدادِيّ

obturator spine (crista obturatoria) الشَّوكَةُ السِّدادِيَّة (عُرْفُ السِّدادَة)

obturator sulcus of pubis تَلَمُ العَضَلَةِ السِّدادِيَّةِ في عَظْمِ العانَة

obturator vein الوَرِيدُ السِّدادِيّ

**obturatorius ossis pubis TA** **تَلَمُ العَضَلَةِ السِّدادِيَّةِ في عَظْمِ العانَة**

**obtuse** **1.** (زاوِيَةٌ) **مُنْفَرِجَة** **2.** (حافَةٌ) **كَلِيلَة**

obtuse angle زاوِيَةٌ مُنْفَرِجَة

obtuse margin of spleen (margo inferior lienis) الحافَةُ الكَلِيلَةُ للطِّحال (الحافَةُ السُّفْلِيَّةُ لِلطِّحال)

**occipital** **قَذالِيّ**

occipital angle الزَّاوِيَةُ القَذالِيَّة

occipital angle of parietal bone الزَّاوِيَةُ القَذالِيَّةُ للعَظْمِ الجِدارِيّ

occipital arc قَوسٌ قَذالِيَّة

occipital artery الشِّرْيانُ القَذالِيّ

occipital belly of occipitofrontal muscle البَطْنُ القَذالِيُّ للعَضَلَةِ القَذالِيَّةِ الجَبْهِيَّة

occipital bone (os occipitale) العَظْمُ القَذالِيّ

occipital condyle اللُّقْمَةُ القَذالِيَّة

occipital crest العُرْفُ القَذالِيّ

occipital eminence البارِزَةُ القَذالِيَّة

occipital eye field السَّاحَةُ القَذالِيَّةُ البَصَرِيَّة

occipital fissure (sulcus parietooccipitalis) الشَّقُّ القَذالِيّ (التَلَمُ الجِدارِيُّ القَذالِيّ)

occipital fontanel اليافوخُ القَذالِيّ

occipital foramen (foramen magnum) الثُّقْبَةُ القَذالِيَّة (الثُّقْبَةُ العُظْمَى)

occipital groove (sulcus arteriae occipitalis) التَّلَمُ القَذالِيّ (تَلَمُ الشِّرْيانِ القَذالِيّ)

occipital horn of lateral ventricle القَرْنُ القَذالِيُّ للبُطَينِ الجانِبِيّ

occipital lobe الفَصُّ القَذالِيّ

occipital margin of parietal bone الحافَةُ القَذالِيَّةُ للعَظْمِ الجِدارِيّ

occipital margin of temporal bone الحافَةُ القَذالِيَّةُ للعَظْمِ الصُّدْغِيّ

occipital muscle العَضَلَةُ القَذالِيَّة

occipital nerve العَصَبُ القَذالِيّ

occipital part of occipital bone (squama occipitalis) الجُزْءُ القَذالِيُّ للعَظْمِ القَذالِيّ (صَدَفَةُ القَذالِيّ)

occipital plane المُسْتَوَى القَذالِيّ

occipital plexus الضَّفِيرَةُ القَذالِيَّة

occipital point (opisthocranion) النُّقْطَةُ القَذالِيَّة (الدُّمَيْرَى)

occipital pole of hemisphere of cerebrum القُطْبُ القَذالِيُّ لِنِصْفِ الكُرَةِ المُخِّيّ

occipital process of occipital bone (pars basilaris

ossis occipitalis) النَّاتِئُ القَذالِيُّ للعَظْمِ القَذالِيّ (الجُزْءُ القاعِدِيُّ لِلعَظْمِ القَذالِيّ)

occipital protuberance النَّاشِزَةُ القَذالِيَّة

*occipital protuberance internal* النَّاشِزَةُ القَذالِيَّة النائِرَة

occipital region النَّاحِيَةُ القَذالِيَّة

occipital segment القِطْعَةُ القَذالِيَّة

occipital sinus الجَيْبُ القَذالِيّ

occipital spur مِهْمازٌ قَذالِيّ

occipital suture (sutura lambdoidea) الدَّرْزُ القَذالِيُّ (الدَّرْزُ اللامِيّ)

occipital triangle المُثَلَّثُ القَذالِيّ

occipital vein الوَرِيدُ القَذالِيّ

**occipitalis** **العَضَلَةُ القَذالِيَّة** (القسم الخلفي من العضلة القذالية الجبهية)

**occipito-** سابقة بمعنى قَذالِيّ

**occipito-atlantal articulation** **المَفْصِلُ القَذالِيُّ الفَهْقِيّ**

**occipitoatloid** **قَذالِيٌّ فَهْقِيّ**

**occipitoaxial ligament** (membrana tectoria) **الرِّباطُ القَذالِيُّ الفَهْقِيّ** (الغِشاءُ السَّقْفِيّ)

**occipitoaxoid** **قَذالِيٌّ مِحْوَرِيّ**

**occipitobasilar** **قَذالِيٌّ قاعِدِيّ**

**occipitobregmatic** **قَذالِيٌّ هامِيّ**

**occipitocalcarine** **قَذالِيٌّ مِهْمازِيّ**

**occipitocervical** **قَذالِيٌّ رَقَبِيّ**

**occipitofacial** **قَذالِيٌّ وَجْهِيّ**

**occipitofrontal** **قَذالِيٌّ جَبْهِيّ**

occipitofrontal diameter القُطْرُ القَذالِيُّ الجَبْهِيّ

*occipitofrontal muscle* العَضَلَةُ القَذالِيَّةُ الجَبْهِيَّة

occipitofrontal region النَّاحِيَةُ القَذالِيَّةُ الجَبْهِيَّة

**occipitofrontalis** **العَضَلَةُ القَذالِيَّةُ الجَبْهِيَّة**

**occipitomastoid** **قَذالِيٌّ خُشَّائِيّ**

occipitomastoid suture الدَّرْزُ القَذالِيُّ الخُشَّائِيّ

**occipitomental** **قَذالِيٌّ ذَقْنِيّ**

occipitomental diameter القُطْرُ القَذالِيُّ الذَّقْنِيّ

**occipitoparietal** **قَذالِيٌّ جِدارِيّ**

occipitoparietal fissure (sulcus parietooccipitalis) الشَّقُّ القَذالِيُّ الجِدارِيّ (التَّلَمُ القَذالِيُّ الجِدارِيّ)

**occipitopontine** **قَذالِيٌّ جِسْرِيّ**

occipitopontine tract السَّبِيلُ القَذالِيُّ الجِسْرِيّ

**occipitosphenoidal** **وَتَدِيٌّ قَذالِيّ**

occipitosphenoidal fissure الشَّقُّ الوَتَدِيُّ القَذالِيّ

occipitosphenoidal suture الدَّرْزُ القَذالِيُّ الوَتَدِيّ

**occipitotemporal** **قَذالِيٌّ صُدْغِيّ**

occipitotemporal convolution التَّلْفِيفُ القَذالِيُّ الصُّدْغِيّ

**occipitothalamic** **قَذالِيٌّ مِهادِيّ**

**occiput TA** **القَذال**

***occluding*** **مُسِدّ**

occluding junction (zonula occludens) المَوصِلُ المُسِدّ (النُّطَيقَةُ المُسِدَّة)

**occlusal** **إطْباقِيّ**

occlusal balancing surface سَطْحٌ إطْباقِيٌّ مُوازِن

occlusal curvature الانْحِناءُ الإطْباقِيّ [أسنان]

occlusal grooves الأَثْلامُ الإطْباقِيَّة

occlusal line خَطُّ الإطْباق

occlusal plane (plane of occlusion) المُسْتَوَى الإطْباقِيّ

occlusal surface سَطْحٌ إطْباقِيّ

occlusal wall جِدارٌ إطْباقِيّ

**occlusion** **إطْباق**

occlusion rim حافَةُ الإطْباق

**occlusocervical** **إطْباقِيٌّ عُنُقِيّ**

**occlusogingival** **إطْباقِيٌّ لِثَوِيّ**

*occlusogingival distance* مَسافَةٌ إطْباقِيَّةٌ لِثَوِيَة

**occlusomesial movement** **حَرَكَةٌ إطْباقِيَّةٌ إنْسِيَّة**

**occult** **خَفِيّ**

occult tail الذَّيلُ الخَفِيّ

**Ochsner's muscle** **عَضَلَةُ أُكْسنر** (بالقرب من فتحة قناة الصفراء)

**octogenarian** **ثمانينيّ** (شخص في العقد التاسع من العمر)

**ocular** **عَينِيّ**

ocular capsule (vagina bulbi) المِحْفَظَةُ العَينِيَّة (غِمْدُ المُقْلَة)
ocular conjunctiva مُلْتَحِمَةُ العَين
ocular cup (caliculus ophthalmicus) الكُؤَيسُ العَينِيُّ
ocular humor خِلْطٌ عَينِيّ
ocular region النَّاحِيَةُ العَينِيَّة
**oculi** [sing. oculus] **عَيْنان؛ عُيُون** [ف: عَين]
**oculocephalic** **عَينِيٌّ دِماغِيّ**
**oculofacial** **عَينِيٌّ وَجْهِيّ**
**oculofrontal** **عَينِيٌّ جَبْهِيّ**
**oculomotor** متعلق **بمُحَرِّكِ العَين**
oculomotor complex مُعَقَّدُ مُحَرِّكِ العَين
oculomotor nerve العَصَبُ المُحَرِّكُ للعَين
oculomotor nucleus نَواةُ مُحَرِّكِ العَين
oculomotor root of ciliary ganglion جَذْرُ العُقْدَةِ الهَدَبِيَّةِ للعَصَبِ المُحَرِّكِ للعَيْنِ
oculomotor system الجِهازُ المُحَرِّكُ للعَين
**oculomotorius** **العَصَبُ المُحَرِّكُ للعَين**
**oculopalpebral** **عَينِيٌّ جَفْنِيّ**
**oculopharyngeal** **عَينِيٌّ بُلْعومِيّ**
**oculozygomatic** **عَينِيٌّ وَجْنِيّ**
oculozygomatic line الخَطُّ العَيْنِيُّ الوَجْنِيّ
**oculus** [pl. oculi] **عَين** [ث: عَيْنان، ج: عُيُون]
oculus dexter العَينُ اليُمْنَى
oculus laevus, oculus sinister العَينُ اليُسْرَى
**Oddi's muscle** (Oddi's sphincter) **عَضَلَةُ أودِّي** (مَصَرَّةُ أودِّي)
**Oddi's sphincter** **مَصَرَّةُ أودِّي** (مَصَرَّةُ القَناةِ الصَّفْراوِيَّةِ البنكرياسية)
**odogenesis** (neurocladism) **تَغَصُّنُ العَصَب**
**odont-** سابقة بمعنى **السِّنّ**
**odonthyalus** **ميناءُ السِّنّ**
**odontia** **شُذوذٌ سِنِّيّ**
odontia deformans تَشَوُّهٌ سِنِّيّ
odontia incrustans قَلَحٌ سِنِّيّ
**odontiasis** **إِثْغار** (بُزُوغُ الأَسْنان)
**odontic** **سِنِّيّ**
**odontinoid** **سِنِّيُّ الشَّكْل**
**odontoatlantal** (atlantoaxial) **فائقِيٌّ فَهْقِيّ** (فَهْقِيٌّ مِحْوَرِيّ)
**odontoblastic** متعلق **بالأَرومَةِ السِّنِّيَّة**
odontoblastic layer طَبَقَةُ الأَرومَةِ السِّنِّيَّة
**odontobothrion** **سِنْخٌ سِنِّيٌّ**
**odontoid** **سِنِّيُّ الشَّكْل**
odontoid bone (dens axis) عَظْمٌ سِنِّيُّ الشَّكْل (الفَائِق) (الناتئ السني للفقرة الرقبية الثانية)
odontoid process نُتوءٌ سِنِّيُّ الشَّكْل
odontoid process of axis (dens axis) النَّاتِئُ السِّنِّيُّ للمِحْوَر (الفائق)
odontoid vertebra (axis TA) الفِقْرَةُ السِّنِّيَّةُ الشَّكْل (المِحْوَر)
**odontolith** 1. **حَصاةٌ سِنِّيَّة** 2. **قَلَحٌ سِنِّيّ**
**odontomere** **قُسَيْمٌ سِنِّيّ**
**odontoperiosteum** (periodontium) **سِمْحاقُ السِّنّ** (دَواعِمُ السِّنّ)
**odontoscope** 1. **مِرْآةٌ سِنِّيَّة** 2. **مِنْظارُ الأَسْنان**
**oesophageal** **مَرِيئِيّ**
**oesophagogastric** متعلق **بالمَرِيءِ والمَعِدَة**
**oesophagus TA** **المَرِيء**
**Ogston's line** **خَطُّ أوغستون**
**OLA** (occipital-laeva anterior) مختصر **قَذالِيٌّ أَيسَرُ أَمامِيّ**
**old** **قَديم**
old brain (paleoencephalon) الدِّماغُ القَديم
**olecranal** **زُجِّيّ** (متعلق بنتوء العظم الزندي في المرفق)
olecranal region النَّاحِيَةُ الزُّجِّيَّة
**olecranoid** **زُجِّيُّ الشَّكْل**
**olecranon TA** [pl. olecrana] **الزُّجّ** [ج: أَزْجاج] (النتوء العظمي الزندي في المرفق)
olecranon fossa الحُفْرَةُ الزُّجِّيَّة
olecranon spur مِهْمازُ الزُّجّ
**olfactive** **شَمِّيّ**
olfactive angle الزَّاوِيَةُ الشَّمِّيَّة
**olfactohypothalamic** **شَمِّيٌّ وِطائِيّ**

olfactohypothalamic tract السَّبيلُ الشَّمِّيُّ الوِطائِيّ
**olfactory** **شَمِّيّ**
olfactory angle الزَّاوِيَةُ الشَّمِّيَّة
olfactory area الباحَةُ الشَّمِّيَّة
olfactory brain الدِّماغُ الشَّمِّيّ
olfactory bulb (bulbus olfactorius TA) البَصَلَةُ الشَّمِّيَّة
olfactory bundle الحُزْمَةُ الشَّمِّيَّة
olfactory canal القَناةُ الشَّمِّيَّة (في الجنين)
olfactory center مَرْكَزٌ شَمِّيّ
olfactory glomerulus الكُبَيْبَةُ الشَّمِّيَّة
olfactory groove (ethmoid fossa) التَّلَمُ الشَّمِّيّ (حُفْرَةُ الغِرْبالِيّ)
olfactory gyrus تَلْفيفٌ شَمِّيّ
olfactory lobe الفَصُّ الشَّمِّيّ
olfactory membrane الغِشاءُ الشَّمِّيّ
olfactory nerve العَصَبُ الشَّمِّيّ
olfactory organ عُضْوُ الشَّمّ
olfactory pathway السَّبيلُ الشَّمِّيّ
olfactory peduncle السُّوَيقَةُ الشَّمِّيَّة
olfactory pit الوَهْدَةُ الشَّمِّيَّة
olfactory placode اللُّوحانَةُ الشَّمِّيَّة (بنية جنينية)
olfactory receptor مُسْتَقْبِلَةٌ شَمِّيَّة
olfactory region النَّاحِيَةُ الشَّمِّيَّة
olfactory rod نَبُّوتٌ شَمِّيّ
olfactory sac الكيسُ الشَّمِّيّ
olfactory striae السُّطورُ الشَّمِّيَّة
olfactory sulcus of frontal lobe التَّلَمُ الشَّمِّيُّ للفَصِّ الجُبهِيّ
olfactory sulcus of nose التَّلَمُ الشَّمِّيُّ في الأَنْف
olfactory tract السَّبيلُ الشَّمِّيّ
olfactory trigone المُثَلَّثُ الشَّمِّيّ
olfactory tubercle (bulbus olfactorius) الحُدَيبَةُ الشَّمِّيَّة (البَصَلَةُ الشَّمِّيَّة)
**olfactotegmental** **شَمِّيٌّ سَقيفِيّ**
olfactotegmental tract السَّبيلُ الشَّمِّيُّ السَّقيفِيّ
**oliva TA** [pl. olivae] **الزَّيتونَة** [ج: زَيتونات]
**olivae** 1. **زَيتونات** 2. **زَيتونِيّ**
**olivary** **زَيتونِيّ**
olivary body (oliva) الجِسْمُ الزَّيتونِيّ (الزَّيتونَة)
olivary eminence of sphenoid bone البارِزَةُ الزَّيْتونِيَّةُ للعَظْمِ الوَتَدِيّ
olivary nucleus النَّواةُ الزَّيْتونِيَّة
olivary process (tuberculum sellae turcicae) النَّاتِئُ الزَّيْتونِيّ (حُدَيبَةُ السَّرْجِ التُّرْكِيّ)
**olive** **الزَّيتون**
**olivifugal** **مُتَّجِهٌ للزَّيتونَة**
**olivipetal** **مُبْتَعِدٌ عن الزَّيتونَة**
**olivocerebellar** **زَيتونِيٌّ مُخَيخِيّ**
olivocerebellar tract السَّبيلُ الزَّيتونِيُّ المُخَيخِيّ
**olivocochlear** **زَيتونِيٌّ قَوقَعِيّ**
olivocochlear bundle of Rasmussen الحُزْمَةُ الزَّيتونِيَّةُ القَوقَعِيَّةُ لراسْمُوسِن
**olivocortical** **زَيتونِيٌّ قِشْرِيّ**
**olivonuclear** **زَيتونِيٌّ نَوَوِيّ**
**olivospinal** **زَيتونِيٌّ نُخاعِيّ**
olivospinal tract السَّبيلُ الزَّيتونِيُّ النُّخاعِيّ
**omenta** [sing. omentum] **ثُروب** [ف: ثَرْب]
**omental** **ثَرْبِيّ**
omental band (tenia omentalis TA) الشَّريطُ الثَّرْبِيّ (الشَّرِيطَةُ الثَّرْبِيَّةُ)
omental sac (omental bursa) الكيسُ الثَّرْبِيّ (الجِرابُ الثَّرْبِيّ)
omental tuber of liver الحَدَبَةُ الثَّرْبِيَّةُ للكَبِد
omental tuber of pancreas الحَدَبَةُ الثَّرْبِيَّةُ للبَنكرياس
**omentum TA** [pl. omenta] **ثَرْب** [ج: ثُروب]
omentum majus TA الثَّرْبُ الكَبير
omentum minus TA الثَّرْبُ الصَّغير
**omo-** سابقة بمعنى **الكَتِف**
**omocervicalis** (levator claviculae) **العَضَلَةُ الكَتِفِيَّةُ الرَّقَبِيَّة** (رافِعَةُ التَّرْقُوَة)
**omoclavicular** **كَتِفِيٌّ تَرْقُوِيّ**
omoclavicular triangle, omoclavicular trigone

المُثَلَّثُ الكَتِفِيُّ التَّرْقُوِيُّ
**omohyoid** 1. كَتِفِيٌّ لامِيٌّ 2. (العَضَلَةُ) **الكَتِفِيَّةُ اللَّامِيَّة**
omohyoid muscle العَضَلَةُ الكَتِفِيَّةُ اللَّامِيَّة
**omoplata** (scapula) **عَظْمُ الكَتِف**
**omosternum** **الغُضْروفُ الكَتِفِيُّ القَصِّيّ**
**omothyroid** **كَتِفِيٌّ دَرَقِيّ**
**omotracheal triangle** (muscular triangle) **المُثَلَّثُ الكَتِفِيُّ الرُّغامِيّ** (المُثَلَّثُ العَضَلِيّ)
**omovertebral** **كَتِفِيٌّ فِقَرِيّ**
**omphal-, omphalo-** سابقة بمعنى 1. **السُّرَّة** 2. **الحبل السُّرِّي**
**omphalic** **سُرِّيّ**
**omphalomesaraic** **سُرِّيٌّ مَساريقِيّ**
omphalomesenteric artery الشِّرْيانُ السُّرِّيُّ المَساريقِيّ
omphalomesenteric canal (yolk stalk) القَناةُ السُّرِّيَّةُ المِعَوِيَّة (السُّوَيقَةُ المُحِّيَّة)
omphalomesenteric duct القَناةُ السُّرِّيَّةُ المَساريقِيَّة
omphalomesenteric vein وَرِيدٌ سُرِّيٌّ مَساريقِيّ
**omphalos, omphalus** (umbilicus) **السُّرَّة**
**omphalospinous line** **الخَطُّ السُّرِّيُّ الشَّوكِيّ** (الحَرْقَفِيّ)
**onc-, oncho-, onci-** سابقة بمعنى **الكُلَّاب أو الصِّنارة**
**onco-** 1. سابقة بمعنى **وَرَم** 2. **ذُوْ حَجْمٍ أو جِرْم** 3. **كُلَّابٌ أو صَنَّارَة**
**oncography** **قِياسُ التَّحَجُّم**
**oncometer** **مِقْياسُ التَّحَجُّم**
**oncometry** **قِياسُ التَّحَجُّم**
**onychoid** **شَبِيهُ الظُّفُر**
**onychorrhiza** (radix unguis) **جِذْرُ الظُّفُر**
**onychostroma** (matrix unguis) **أُمُّ الظُّفُر**
**onyx** **ظُفُر**
**oophor-, oophoro-** سابقة بمعنى **المَبِيْض**
**oophoron** (ovarium TA) **مَبيض**
**ootheca** 1. **مَبيض** 2. **قَيض** (غلاف البيضة)
**open** **فُتْحَة**
open loop عُرْوَةٌ مَفْتوحَة
**opening** **فُتْحَة**

opening for smaller superficial petrosal nerve (apertura superior canaliculi tympanici) فُتْحَةُ العَصَبِ الصَّخْرِيِّ السَّطْحِيِّ الصَّغير (الفُتْحَةُ العُلْوِيَّةُ لِلقُنَيَّةِ الطَّبْلِيَّة)
opening for tympanic branch of glossopharyngeal nerve (apertura inferior canaliculi tympanici) فُتْحَةُ الفَرْعِ الطَّبْلِيِّ للعَصَبِ البُلْعومِيِّ اللِّساني (الفُتْحَةُ السُّفْلِيَّةُ لِلقُنَيَّةِ الطَّبْلِيَّة)
opening in adductor magnus muscle (hiatus tendineus) فُتْحَةُ العَضَلَةِ المُقَرِّبَةِ الكَبيرَة (الفُرْجَةُ الوَتَرِيَّة)
opening of bladder (ostium urethrae internum) الفُتْحَةُ المَثانِيَّة (الفُوْهَةُ الإحْليلِيَّةُ الغائِرَة)
opening of coronary sinus (ostium sinus coronarii) فُتْحَةُ الجَيبِ التَّاجِيّ (فُوْهَةُ الجَيبِ التَّاجِيّ)
opening of esophagus الفُتْحَةُ المَريئِيَّة
opening of inferior vena cava فُتْحَةُ الوَرِيدِ الأَجْوَفِ السُّفْلِيّ
opening of omental bursa (foramen omentale) فُتْحَةُ الجَرابِ الثَّرْبِيّ (الثُّقْبَةُ الثَّرْبِيَّة)
opening of parotid duct فُتْحَةُ القَناةِ النَّكَفِيَّة
opening of pulmonary trunk (ostium trunci pulmonalis) فُتْحَةُ الجِذْعِ الرِّئَوِيّ (فُوْهَةُ الجِذْعِ الرِّئَوِيّ)
opening of sphenoidal sinus فُتْحَةُ الجَيْبِ الوَتَدِيّ
opening of vermiform appendix (ostium appendicis vermiformis) فُتْحَةُ الزَّائِدَةِ الدُّودِيَّة (فُوْهَةُ الزَّائِدَةِ الدُّودِيَّة)
opening to lesser sac of peritoneum (foramen omentale) فُتْحَةُ الكِيسِ الصَّغيرِ للصِّفاق (الثُّقْبَةُ الثَّرْبِيَّة)
**opercle** (operculum) **وِصاد** [ج: أَوصِدَة] (أَوصَدَ البابَ: أَطْبَقَه وأغلقه)
**opercula** [sing. operculum] **أَوصِدَة** [ف: وِصاد]
**opercular** **وِصادِيّ**
**opercular fold** **الطَّيَّةُ الوِصادِيَّة**
**operculate, operculated** (operculated) **ذُو وِصاد**
**operculectomy** **اسْتِئْصالُ الوِصاد**
**operculum TA** [pl. opercula] **وِصاد** [ج: أَوْصِدَة]
operculum frontale (pars opercularis gyri frontalis

inferioris) الوِصادُ الجَبْهِيّ (الجُزْءُ الوِصادِيُّ لِلتَّلافيفِ الجَبْهِيَّةِ السُّفْلِيَّة)

operculum frontoparietale TA الوِصادُ الجَبْهِيُّ الجِدارِيّ

operculum of insula وِصادُ الجَزيرَة

operculum temporale TA الوِصادُ الصُّدْغِيّ

**ophryon** **المَحْجَب** (نقطة على العظم الجبهي)

**ophryospinal angle** **الزَّاوِيَةُ المَحْجَبِيَّةُ النُّخاعِيَّة**

**ophryotic** **حاجِبِي**

**ophthalmencephalon** **المَادَّةُ العَصَبِيَّةُ الإِبْصارِيَّة**

**ophthalmic** **عَينِيّ**

ophthalmic artery الشِّرْيانُ العَينِيّ

ophthalmic cup (- caliculus ophthalmicus) الكُؤَيسُ العَينِيُّ

ophthalmic nerve العَصَبُ العَيْنِيّ

ophthalmic plexus (plexus ophthalmicus) الضَّفيرَةُ العَينِيَّة

ophthalmic recurrent nerve العَصَبُ العَيْنِيُّ الرَّاجِع

**ophthalomeningeal** **عَينِيٌّ سِحائِيّ**

ophthalomeningeal vein الوَرِيدُ العَينِيُّ السِّحائِيّ

**opisth-** سابقة بمعنى **الخَلْف؛ المُؤَخَّر؛ الوَرَاء**

**opisthenar** **ظَهْرُ الكَفّ**

**opisthencephalon** (cerebellum) **المُخَيخ**

**opisthiobasial** **أُخَيْرَوِيٌّ قُوَيْعِدِي**

**opisthion TA** **الأُخَيرَى** (نُقْطَةُ وَسَطِ حافَةِ الثُّقْبَةِ العُظْمَى للقَذال)

**opisthionasial** **أُخَيْرَوِيٌّ أُنَيْفَوِيّ**

**opistho-** سابقة بمعنى **الخَلْف؛ المُؤَخَّر؛ الوَرَاء**

**opisthocranion** **الدُّمَيرى** (نقطة على قفا القحف «المُذَمَّرُ: القفا»)

**opisthotic** **خَلْفَ الأُذُن**

**opponens** **مُعاكِس**

**opposing** **مُقابِل**

opposing muscle of little finger العَضَلَةُ المُقابِلَةُ للخِنْصَر

opposing muscle of thumb العَضَلَةُ المُقابِلَةُ لإِبْهامِ اليَدِ

**optic** **بَصَرِيّ**

optic angle زاوِيَةٌ بَصَرِيَّة

optic axis مِحْوَرٌ بَصَرِيّ

optic canal 1. قَناةٌ بَصَرِيَّة 2. نَفَقُ العَصَبِ البَصَرِيُّ

optic center مَرْكَزٌ بَصَرِيّ

optic chiasm, optic chiasma التَّصالُبَةُ البَصَرِيَّة

optic commissure الصِّوارُ البَصَرِيُّ

optic decussation التَّصالُبُ البَصَرِيّ

optic diaphragm (- iris) الحِجابُ البَصَرِيّ (القُزَحِيَّة)

optic disk القُرْصُ البَصَرِيّ

optic foramen الثُّقْبَةُ البَصَرِيَّة

optic foramen of sclera (lamina cribrosa sclerae) الثُّقْبَةُ البَصَرِيَّةُ للصُّلْبَة (الصَّفيحَةُ المِصْفَوِيَّةُ لِلصُّلْبَة)

optic foramen of sphenoid bone (canalis opticus) الثُّقْبَةُ البَصَرِيَّةُ للعَظْمِ الوَتَدِيّ (نَفَقُ العَصَبِ البَصَرِيّ)

optic groove (sulcus prechiasmaticus) التَّلَمُ البَصَرِيّ (التَّلَمُ أَمامَ التَّصالُبَة)

optic lobe (superior colliculus) الفَصُّ البَصَرِيّ (الأُكَيْمَةُ العُلْوِيَّة)

optic nerve العَصَبُ البَصَرِيّ

optic papilla (discus nervi optici) الحُلَيمَةُ البَصَرِيَّة (قُرْصُ العَصَبِ البَصَرِيّ)

optic papilla الحُلَيمَةُ البَصَرِيَّة

optic pit الوَهْدَةُ البَصَرِيَّة

optic plate الصَّفيحَةُ البَصَرِيَّة

optic radiation التَّشَعُّعُ البَصَرِيّ

optic recess الرَّدْبُ البَصَرِيّ

optic stalk السُّوَيقَةُ البَصَرِيَّة

optic tectum (superior colliculus) الخَيْمَةُ البَصَرِيَّة (الأُكَيْمَةُ العُلْوِيَّة)

optic tectum (tectum mesencephali TA) السَّقْفُ البَصَرِيّ (سَقْفُ الدِّماغِ المُتَوَسِّط)

optic thalamus السَّريرُ البَصَرِيّ

optic tract السَّبيلُ البَصَرِيّ

optic ventricle البُطَينُ البَصَرِيّ (في الجنين)

optic vesicle الحُوَيصِلَةُ البَصَرِيَّة

**optical** **بَصَرِيّ**

optical center مَرْكَزٌ بَصَرِيّ

optical path مَمَرٌّ بَصَرِيّ
optical pathway السَبيلُ البَصَرِيّ
**opticochiasmatic** **بَصَرِيٌّ تَصالُبِيّ**
**opticociliary** **بَصَرِيٌّ هَدَبِيّ**
**opticofacial** **بَصَرِيٌّ وَجْهِيّ**
**opticokinetic** **بَصَرِيٌّ حَرَكِيّ**
**opticonasion** **بَصَرِيٌّ أُنَيْفَوِيّ**
**opticopupillary** **بَصَرِيٌّ حَدَقِيّ**
**opticostriate region** **النَّاحِيَةُ البَصَرِيَّةُ المُخَطَّطِيَّة** (في قاعدة الدماغ)
**opticus** (nervus opticus) **العَصَبُ البَصَرِيّ**
**optoacoustic** **بَصَرِيٌّ سَمْعِيّ**
**optochiasmic** **بَصَرِيٌّ تَصالُبِيّ**
**optomeninx** (retina) **الشَّبَكِيَّة**
**ora TA** [pl. orae] **حاشِيَة** [ج: حَوَاشي]
ora serrata TA الحاشِيَةُ المُشَرْشَرَة
ora serrata retinae TA الحاشِيَةُ المُشَرْشَرَةُ للشَّبَكِيَّة
**orae** [sing. ora] **حَواشٍ** (حَوَاشي) [ف: حاشية]
**oral** **فَمَوِيّ**
oral cavity جَوفُ الفَم
oral cavity proper جَوْفُ الفَمِ المَخْصوص
oral diaphragm (musculus mylohyoideus) الحِجابُ الفَمَوِيّ (العَضَلَةُ الضِّرْسِيَّةُ اللاَّمِيَّة)
oral diaphragm حِجابُ الفَم (قاعُ الفَم)
oral fissure (rima oris) الشَّقُّ الفَمَوِيّ (مَشَقُّ الفَم)
oral fossa حُفْرَةٌ فَمَوِيَّة
oral groove تَلَمٌ فَمَوِيّ
oral membrane (buccopharyngeal membrane) الغِشاءُ الفَمَوِيّ (الغِشاءُ الشِّدْقِيُّ البُلْعومِيّ)
oral mucosa مُخاطِيَّةُ الفَم
oral mucous membrane الغِشاءُ المُخاطِيُّ للفَم
oral plate (fascia pharyngobasilaris) الصَّفيحَةُ الفَمَوِيَّة (اللِّفافَةُ البُلْعومِيَّةُ القاعدية)
oral region النَّاحِيَةُ الفَمَوِيَّة
oral screen حاجِزٌ فَمَوِيّ
oral surface السَّطْحُ الفَمَوِيّ (للسِّن)

oral vestibule دِهْليزُ الفَم
**orale** **الفُوَيهَى** (نقطة تشريحية في جوف الفم)
**orb** **1. كُرَة 2. المُقْلَة**
**orbicular** **دُوَيْرِيّ**
orbicular ligament رِباطٌ دُوَيْرِيّ
orbicular ligament of radius (ligamentum annulare radii) الرِّباطُ الدُّوَيْرِيُّ للكُعْبُرَة (الرِّباطُ الحَلَقِيُّ الكُعْبُرِيّ)
orbicular muscle العَضَلَةُ الدُّوَيْرِيَّة
orbicular muscle of eye عَضَلَةُ العَيْنِ الدُّوَيْرِيَّة
orbicular muscle of mouth عَضَلَةُ الفَمِ الدُّوَيْرِيَّة
orbicular zone of hip joint المِنْطَقَةُ الدُّوَيرِيَّةُ لمَفْصِلِ الوَرِك
**orbiculare** (processus lenticularis incudis) **الدُّوَيْرِيّ** (النَّاتِىءُ العَدَسِيُّ لِلسِّنْدان)
**orbicularis** **(العَضَلَةُ) الدُّوَيْرِيَّة**
orbicularis oculi عَضَلَةُ العَينِ الدُّوَيْرِيَّةُ
orbicularis oris TA عَضَلَةُ الفَمِ الدُّوَيْرِيَّةُ
**orbiculi** [sing. orbiculus] **دُوَيْرات** [ف: دُوَيْرَة]
**orbiculus** [pl. orbiculi] **دُوَيْرَة** [ج: دُوَيْرات]
orbiculus ciliaris TA الدُّوَيْرَةُ الهَدَبِيّة
**orbita TA** [pl. orbitae] **الحَجَاجُ** [ث: حَجاجان]
**orbitae** [sing. orbita] **حَجَاجَان** [ف: حَجَاج]
**orbital** **حَجَاجِيّ**
orbital aperture (aditus orbitae TA) فُتْحَةُ الحَجاج (مَدْخَلُ الحَجاج)
orbital arch of frontal bone (margo supraorbitalis ossis frontalis TA) القَوسُ الحَجاجِيَّةُ للعَظْمِ الجَبْهِيّ (الحافَةُ فَوقَ الحَجاجِيَّةِ لِلعَظْمِ الجَبْهِيّ)
orbital bone (os zygomaticum) العَظْمُ الحَجاجِيّ (العَظْمُ الوَجْنِيّ)
orbital border of sphenoid bone (facies orbitalis alae majoris) الحافَةُ الحَجاجِيَّةُ للعَظْمِ الوَتَدِيّ (الوَجْهُ الحَجاجِيُّ لِلجَناحِ الكَبير)
orbital cavity جَوفُ الحَجاج
orbital crest عُرْفُ الحَجاج
orbital eminence البارِزَةُ الحَجاجِيَّة

orbital fasciae اللِّفافاتُ الحَجاجِيَّة
orbital fissure الشَّقُّ الحَجَاجِيّ
orbital floor قاعُ الحَجاج
orbital gyri التَّلافِيفُ الحَجاجِيَّة
orbital index المَنْسَبُ الحَجَاجِيّ
orbital margin الحافَةُ الحَجاجِيَّة
orbital muscle العَضَلَةُ الحَجاجِيَّة
orbital opening الفُتْحَةُ الحَجاجِيَّة (مَدْخَلُ الحَجاج)
orbital plane (visual plane) المُسْتَوَى الحَجَاجِيّ (مُسْتَوى الإبْصَار)
orbital plane of frontal bone المُسْتَوَى الحَجَاجِيُّ للعَظْم الجَبْهِي
orbital plate الصَّفيحَةُ الحَجَاجِيَّة
orbital plate of ethmoid bone الصَّفيحَةُ الحَجاجِيَّةُ للعَظْم الغِرْبالِيّ
orbital plate of frontal bone الصَّفيحَةُ الحَجاجِيَّةُ للعَظْم الجَبْهِيّ
orbital process النَّاتِئُ الحَجَاجِيّ
orbital region النَّاحِيَةُ الحَجاجِيَّة
orbital sulci of frontal lobe الأَثْلاَمُ الحَجاجِيَّةُ للفَصِّ الجَبْهِيّ
orbital surface سَطْحٌ حَجَاجِيّ
orbital tubercle الحُدَيبَةُ الحَجاجِيَّة
orbital wing of sphenoid bone الجَناحُ الحَجاجِيُّ للعَظْم الوَتِدِيّ
**orbitale** **الحُجَيْجَى** (أخفض نقطة على الحافة السفلية للحجاج)
**orbitonasal** **حَجَاجِيٌّ أَنْفِيّ**
orbitonasal crest العُرْفُ الحَجاجِيُّ الأَنْفِيّ
**orbitosphenoid** **حَجَاجِيٌّ وَتَدِيّ**
**orbitosphenoidal bone** (ala minor ossis sphenoidalis) **العَظْمُ الحَجاجِيُّ الوَتَدِيّ** (الجَناحُ الصَّغيرُ لِلعَظْم الوَتَدِيّ)
**orbitotemporal** **حَجَاجِيٌّ صُدْغِيّ**
**orchic** (orchidic) **خُصْوِيّ**
**orchid-** سابقة بمعنى **الخُصْيَة**
**orchidic** **خُصْوِيّ**
**orchidion** **خُصَيْوَةٌ**
**orchido-, orchio-** سابقة بمعنى **الخُصْيَة**
**orchis TA** (testis TA) **الخُصْيَة**
**organ** [pl. organs] **عُضْو** [ج: أعضاء]
organ of Corti (organum spirale) عُضْوُ كورتي (العُضْوُ الحَلَزُونِيّ)
organ of generation عُضْوٌ تَناسُلِيّ
organ of Giraldes (paradidymis) عُضْوُ جيرالديز (البُرَيْخ)
organ of Rosenmuller (epoophoron) عُضْوُ روزنمُولَّر (المَبَاض)
organ of Ruffini عُضْوُ روفينِيّ
organ of shock عُضْوُ الصَّدْمَة
organ of smell عُضْوُ الشَّم
**organa TA** [sing. organum] **أعْضاء** [ف: عُضْو]
organa genitalia الأَعْضاءُ التَّناسُلِيَّة
organa genitalia feminina externa TA الأَعْضاءُ التَّناسُلِيَّةُ الأُنْثَوِيَّةُ الظَّاهِرَة
organa genitalia feminina interna TA الأَعْضاءُ التَّناسُلِيَّةُ الأُنْثَوِيَّةُ البَاطِنَة
organa genitalia feminina TA الأَعْضاءُ التَّناسُلِيَّةُ الأُنْثَوِيَّة
organa genitalia masculina externa TA الأَعْضاءُ التَّناسُلِيَّةُ الذَّكَرِيَّةُ الظَّاهِرَة
organa genitalia masculina interna TA الأَعْضاءُ التَّناسُلِيَّةُ الذَّكَرِيَّةُ البَاطِنَة
organa genitalia masculina TA الأَعْضاءُ التَّناسُلِيَّةُ الذَّكَرِيَّة
organa genitalia muliebria الأَعْضاءُ التَّناسُلِيَّةُ الأُنْثَوِيَّة
organa genitalia virilia الأَعْضاءُ التَّناسُلِيَّةُ الذَّكَرِيَّة
organa oculi accessoria TA الأَعْضاءُ الإِضافِيَّةُ للعَين
organa retroperitoneale الأَعْضاءُ خَلْفَ الصِّفاق
organa sensoria TA, organa sensuum TA أَعْضاءُ الحَوَاسّ
organa urinaria TA, organa uropoietic, organa uropoietica الأَعْضاءُ البَوْلِيَّة

**organology** عِلْمُ الأَعْضاء
**organon** عُضْو
organon auditus (organum vestibulocochleare) العُضْوُ السَّمْعِيّ (العُضْوُ الدِّهْليزِيُّ القَوقَعِيّ)
organon gustus عُضْوُ الذَّوق
organon olfactus عُضْوُ الشَّمّ
organon parenchymatosum عُضْوٌ مَتْنِيّ
organon visus عُضْوُ الرُّؤْيَة
**organum** [pl. organa] **عُضْو** [ج: أعضاء]
organum auditus عُضْوُ السَّمْع
organum extraperitoneale TA عُضْوٌ خارِجَ الصِّفاق
organum gustatorium TA, organum gustus TA عُضْوُ الذَّوق
organum olfactorium TA, organum olfactus TA عُضْوُ الشَّمّ
organum spirale TA العُضْوُ الحَلَزُونِيّ
organum subcommissural TA العُضْوُ تَحْتَ الصِّوارِ
organum subfornicale TA العُضْوُ تَحْتَ القَبْوِ
organum vestibulocochleare TA العُضْوُ الدِّهْليزِيُّ القَوقَعِيّ
organum visuale TA, organum visus TA عُضْوُ الرُّؤْيَة
organum vomeronasale TA العُضْوُ المِيكَعِيُّ الأَنْفِيّ
**orientation plane** المُسْتَوَى التَّوجيهِيّ
**orifacial** فَمَوِيٌّ وَجْهِيّ
orifacial angle الزَّاوِيَةُ الفَمَوِيَّةُ الوَجْهِيَّة
**orifice** فُوْهَة
orifice of maxillary sinus (hiatus maxillaris) فُوْهَةُ جَيبِ الفَكِّ العُلْوِيّ (فُرْجَةُ جَيبِ الفَكِّ العُلْوِيّ)
orifice of pulp canal (foramen apicis dentis) فُوْهَةُ قَناةِ اللُّبّ (ثُقْبَةُ قِمَّةِ السِّنّ)
orifice of ureter فُوْهَةُ الحالِب
**orificia** [sing. orificium] **فُوْهات** [ف: فُوْهَة]
**orificial** فُوْهِيّ
**orificium** [pl. orificia] **فُوْهَة** [ج: فُوهات]
orificium externum uteri الفُوْهَةُ الظَّاهِرَةُ للرَّحِم
orificium hymenis فُوْهَةُ البَكارَة
orificium internum uteri الفُوْهَةُ البَاطِنَةُ للرَّحِم
orificium ureteris فُوْهَةُ الحالِب
orificium urethrae externum muliebris الفُوْهَةُ الظَّاهِرَةُ للإِحْليلِ الأُنْثويّ
orificium urethrae externum virilis الفُوْهَةُ الظَّاهِرَةُ للإِحْليلِ الذَّكريّ
orificium urethrae internum الفُوْهَةُ الإِحْليلِيَّةُ البَاطِنَة
orificium vaginae فُوْهَةُ المَهْبِل
**oriform** فَمَوِيُّ الشَّكْل
**oris** فَمَوِي (في الأسماء التشريحية)
**oroantral** فَمَوِيٌّ غارِيّ
**orofacial** فَمَوِيٌّ وَجْهِيّ
**oronasal** فَمَوِيٌّ أَنفِيّ
oronasal membrane الغِشاءُ الفَمَوِيُّ الأَنْفِيّ
**oropharyngeal** فَمَوِيٌّ بُلْعُومِيّ
oropharyngeal airway مَسْلَكٌ فَمَوِيٌّ بُلْعُومِيّ
oropharyngeal membrane الغِشاءُ الفَمَوِيُّ البُلْعومِيّ
**oropharynx** (pars oralis pharyngis TA) **البُلْعومُ الفَمَوِيّ** (الجُزْءُ الفَمَوِيُّ من البُلعوم)
**orotracheal** فَمَوِيٌّ رُغامِيّ
**ortho-** 1. سابقة بمعنى **سَوِيّ** 2. سابقة بمعنى **مستقيم**
**orthocephalic, orthocephalous** **سَوِيُّ الرَّأس** (المَنْسَبُ العَمودِيُّ 70–75)
**orthocephaly** سَوَائِيَّةُ الرَّأس
**orthocheilia** سَوَائِيَّةُ الشَّفَتَين
**orthognathous** **سَوِيُّ الفَكّ** (المَنْسَبُ الفَكِّيُّ أَقَلُّ مِنْ 98)
**orthosympathetic** وُدِّيّ
**orthoterion** مُقَوِّمَةُ انْحِناءِ الأَطْراف
**orthotopia** سَوائِيَّةُ المَوْضِع
**orthotopic** سَوِيُّ المَوْضِع
**os TA** (1. mouth 2. ostium) [pl. ossa] 1. **فوهَة، الفَم** 2. **فوهَة**
os acetabuli (acetabulum) العَظْمُ الحُقِّيّ (الحُقّ)
os acromiale العَظْمُ الأَخْرَمِيّ
os acromiale secondarium العَظْمُ الأَخْرَمِيُّ الثَّانَوِيّ

os basilare العَظْمُ القاعِدِيّ (العَظْمانِ الوَتَدِيُّ والقَذالِيّ)
os breve TA عَظْمٌ قَصِير
os capitatum TA العَظْمُ الكَبير
os centrale TA العَظْمُ المَرْكَزِيّ (في الرُّسغ)
os coccygis TA عَظْمُ العُصْعُص
os coronae العَظْمُ الإكْليلِيّ (في الخَيل)
os costae, os costale TA عَظْمُ الضِّلْع
os coxae TA عَظْمُ الوَرِك
os cuboideum TA العَظْمُ النَّرْدِيّ
os cuneiforme intermedium TA العَظْمُ الإسْفينِيُّ الأوسَط
os cuneiforme laterale TA العَظْمُ الإسْفينِيُّ الوَحْشِيّ
os cuneiforme mediale TA العَظْمُ الإسْفينِيُّ الإنْسِيّ
os epitympanicum العَظْمُ فَوقَ الطَّبْلِيّ
os ethmoidale TA العَظْمُ الغِرْبالِيّ
os falciform العَظْمُ المِنْجَلِيّ
os femorale TA العَظْمُ الفَخِذِيّ
os frontale TA العَظْمُ الجَبْهِيّ
os hamatum TA العَظْمُ الكُلّابِيّ
os hyoideum TA العَظْمُ اللّامِيّ
os ilium عَظْمُ الحَرْقَفَة
os incisivum TA العَظْمُ القاطِعِيّ
os intercuneiform العَظْمُ بَينَ الإسْفينِيّ
os intermetatarseum العَظْمُ بَينَ المِشْطِيّ
os interparietale TA العَظْمُ بَينَ الجِدارِيّ
os ischii TA العَظْمُ الإسْكِيّ
os lacrimale TA العَظْمُ الدَّمْعِيّ
os longum TA عَظْمٌ طَويل
os lunatum TA العَظْمُ الهِلالِيّ
os magnum العَظْمُ الكَبير
os mastoideum (pars mastoidea ossis temporalis) العَظْمُ الخُشّائِيّ (الجُزْءُ الخُشّائِيُّ لِلعَظمِ الصُّدْغِيّ)
os nasale TA عَظْمُ الأنْف
os naviculare TA 1. العَظْمُ الزَّوْرَقِيّ (في القدم) 2. العَظْمُ القارَبي (في اليد)
os occipitale TA العَظْمُ القَذالِيّ
os palatinum TA عَظْمُ الحَنَك
os parietale TA العَظْمُ الجِدارِيّ
os peroneum عَظْمُ الشَّظَوِيَّة
os pisiforme TA العَظْمُ الحِمِّصِيّ
os pneumaticum TA عَظْمٌ هَوائِيّ
os pubis TA عَظْمُ العانَة
os sacrale TA, os sacrum TA عَظْمُ العَجُز
os scaphoideum TA العَظْمُ القارِبِيّ
os sedentarium (tuber ischiadicum) العَظْمُ الجُلوسِيّ (الحَدَبَةُ الإسْكِيَّة)
os sphenoidale TA العَظْمُ الوَتَدِيّ
os styloideum العَظْمُ الإبْرِيّ
os subtibiale العَظْمُ تَحْتَ الظُّنبوب
os tarsi fibulare (calcaneus) العَظْمُ الكاحِلِيُّ الشَّظَوِيّ (عَظْمُ العَقِب)
os tarsi tibiale (talus) العَظْمُ الكاحِلِيُّ الظُّنْبُوبِيّ (الكَعْب)
os temporale TA العَظْمُ الصُّدْغِيّ
os tibiale externum العَظْمُ الظُّنبوبِيُّ الظّاهر
os trapezium TA العَظْمُ المُرَبَّعِيّ
os trapezoideum TA العَظْمُ المُنْحَرِفِيّ
os triangulareos, triquetrum TA العَظْمُ المُثَلَّثِيّ
os trigonum tarsi TA العَظْمُ المُثَلَّثِيُّ الكاحِلِيّ
os vesalianum pedis عَظْمُ فِيزالْيُوس فِي القَدَمْ
os zygomaticum TA العَظْمُ الوَجْنِيّ

**osche-, osches-** سابقة بمعنى **الصَّفَن**

**oschea** (scrotum) **الصَّفَن**

**oscheal** **صَفَنِيّ**

**osculum** **فُوَيهَة**

**ossa** [sing. os] **عِظام** [ف: عَظْمٌ]
ossa carpalia TA, ossa carpi TA عِظامُ الرُّسْغ
ossa cranialia TA, ossa cranii TA عِظامُ القِحْف
ossa digitorum manus TA عِظامُ أصابِع اليَدِ
ossa extremitatis inferioris عِظامُ الطَّرَفَينِ السُّفْلِيَّين
ossa extremitatis superioris عِظامُ الطَّرَفَينِ العُلْوِيَّين
ossa faciales, ossa facialia, ossa faciei عِظامُ الوَجْه
ossa membri inferioris TA عِظامُ الطَّرَفَينِ السُّفْلِيَّين

ossa membri superioris TA عِظامُ الطَّرَفينِ العُلويَّين
ossa metacarpalia TA عِظامُ السِّنْع
ossa metatarsalia TA, ossa metatarsi TA عِظامُ المِشْط
ossa sesamoidea عِظامٌ سِمْسِمانِيَّة
ossa sesamoidea manus TA العِظامُ السِّمْسمانِيَّةُ لليَد
ossa sesamoidea pedis TA العِظامُ السِّمسِمانِيَّةُ للقَدَم
ossa suprasternalia TA العِظامُ فَوقَ القَصّ
ossa suturalia TA, ossa suturarum العِظامُ الدَّرْزِيَّة
ossa tarsalia TA, ossa tarsi TA عِظامُ الكاحِل
ossa thoracis TA العِظامُ الصَّدْرِيَّة
ossa Wormi (ossa suturalia) العِظامُ الوُرْميانِيَّة (العِظامُ الدَّرْزِيَّة)

**ossature** **تَرْتيبُ العِظام**
**osseoaponeurotic** **عَظْمِيٌّ سِفاقِيّ**
**osseocartilaginous** **عَظْمِيٌّ غُضروفِيّ**
**osseofibrous** **عَظْمِيٌّ لِيفِيّ**
**osseoligamentous** **عَظْمِيٌّ رِباطِيّ**
**osseous** **عَظْمِيّ**
osseous cochlear canal النَّفَقُ القَوقَعِيُّ العَظْمِيُّ
osseous crura السِّيقانُ العَظْمِيَّة
osseous eustachian canal النَّفَقُ النَّفِيرِيُّ العَظْمِيُّ
osseous labyrinth التِّيهُ العَظْمِيّ
osseous lamella صُفاحَةٌ عَظْمِيَّة
osseous septum of nose الحَاجِزُ العَظْمِيُّ للأَنْف؛ الوَتيرَةُ العَظْمِيَّة

**ossicula TA** [sing. ossiculum] **عُظَيمات** [ف: عُظَيْمَة]
ossicula auditus TA العُظَيماتُ السَّمْعِيَّة
**ossicular** **عُظَيمِيّ**
**ossiculum TA** [pl. ossicula] **عُظَيمَة** [ج: عُظَيمات]
**ossification** **تَعَظُّم**
ossification center مَرْكَزُ التَّعَظُّم
**ossiform** **عَظْمِيُّ الشَّكْل**
**oste-, osteo-** سابقة بمعنى **العَظْم**
**osteal** **عَظْمِيّ**
**osteo-odontoma** **وَرَمٌ سِنِّيٌّ عَظْمِيّ**

**osteoblastic layer** **طَبَقَةُ بَانِياتِ العَظْم**
**osteochondrous** **عَظْمِيٌّ غُضْرُوفِيّ**
**osteoepiphysis** **مُشاشَةُ العَظْم**
**osteogenetic layer** **الطَّبَقَةُ المُوَلِّدَةُ للعَظْم**
**osteomalacic** **حَوْضٌ مُتَلَيِّنُ العِظام**




**osteomere** **قُسَيمٌ عَظْمِيّ**
**osteometry** **قِياسُ العِظام**
**osteoperiosteal** **عَظْمِيٌّ سِمْحاقِيّ**
**osteophyma, osteophyte** **نابِتَةٌ عَظْمِيَّة**
**osteoplaque** **طَبَقَةٌ عَظْمِيَّة**
**osteoseptum** **الحاجِزُ العَظْمِيّ** (الأَنْفِيّ)
**ostia** [sing. ostium] **فُوْهات** [ف: فوهَة]
ostia venarum pulmonalium TA فُوهاتُ الوَرِيدِ الرِّئَوِيّ
**ostial** **فُوْهِيّ**
ostial coronaritis الْتِهابُ فوهَةِ الشّرْيانِ التَّاجِي
**ostiary** **فُوْهِيّ**
**ostium** [pl. ostia] **فوهَة** [ج: فُوْهات]
ostium abdominale tubae uterinae TA الفُوْهَةُ البَطْنِيَّةُ للبُوق
ostium aorticum فُوْهَةُ الأَبْهَر
ostium appendicis vermiformis TA فُوْهَةُ الزَّائِدَةِ الدُّودِيَّة
ostium atrioventriculare dextrum TA الفُوْهَةُ الأُذَينِيَّةُ البُطَينِيَّةُ اليُمْنى
ostium atrioventriculare sinistrum TA الفُوْهَةُ

الأُذَينيَّةُ البُطَينيَّةُ اليُسْرَى

ostium cardiacum TA الفُوْهَةُ الفُؤادِيَّة

ostium ileocaecale, ostium ileocaecocolicum الفُوْهَةُ اللَّفائِفِيَّةُ الأَعْوَرِيَّة

ostium internum uteri الفُوْهَةُ الرَّحِمِيَّةُ البَاطِنَة

ostium pharyngeum tubae auditivae, ostium pharyngeum tubae auditoria TA الفُوْهَةُ البُلْعومِيَّةُ للنَّفير

ostium primum الفُوْهَةُ الأَوَّلِيَّة

ostium pyloricum الفُوْهَةُ البَوَّابِيَّة

ostium secundum الفُوْهَةُ الثَّانَوِيَّة

ostium sinus coronarii TA فُوْهَةُ الجَيبِ التَّاجِيّ

ostium trunci pulmonalis TA فُوْهَةُ الجِذْعِ الرِّئَوِيّ

ostium tympanicum tubae auditoria TA الفُوْهَةُ الطَّبْلِيَّةُ للنَّفير

ostium ureteris TA الفُوْهَةُ الحالِبِيَّة

ostium urethrae externum femininae TA الفُوْهَةُ الإِحْليلِيَّةُ الأُنْثَوِيَّةُ الظَّاهِرَة

ostium urethrae externum masculinae TA الفُوْهَةُ الإِحْليلِيَّةُ الذَّكَرِيَّةُ الظَّاهِرَة

ostium urethrae internum TA الفُوْهَةُ الإِحْليلِيَّةُ البَاطِنَة

ostium uteri TA الفُوْهَةُ الرَّحِمِيَّة

ostium uterinum tubae uterinae TA الفُوْهَةُ الرَّحِمِيَّةُ للبُوق

ostium vaginae TA الفُوْهَةُ المَهْبِلِيَّة

ostium venae cavae inferioris TA فُوْهَةُ الوَرِيدِ الأَجْوَفِ السُّفْلِيّ

ostium venae cavae superioris TA فُوْهَةُ الوَرِيدِ الأَجْوَفِ العُلْوِيّ

**ostomate** **مَفْغور**

**ostomy** **فَغْر**

**ostraceous** **مَحارِيُّ الشَّكْل**

**otic** **أُذُنِيّ**

otic capsule مِحْفَظَةُ الأُذُن (الدَّاخِلِيَّة)

otic pit (auditory pit) الوَهْدَةُ الأُذُنِيَّة (الوَهْدَةُ السَّمْعِيَّة)

**otoconia** (statoconia) [sing. otoconium] **غُبَارُ الأُذُن** (غُبارُ التَّوازُن)

**otoconium** [pl. otoconia], **otoconite** **غُبَيرَةُ الأُذُن** (غُبَيرَةُ التَّوازُن)

**otocranial** متعلق **بالقِحْفِ الأُذُنِيّ**

**otocranium** **القِحْفُ الأُذُنِيّ**

**otoganglion** (ganglion oticum) **العُقْدَةُ الأُذُنِيَّة**

**otography** **تَوْصِيفُ الأُذُن**

**otolite, otolith** (statoconia) **حُصَيَّاتٌ سَمْعِيَّة** (غُبارُ التَّوازُن)

**otolithic** متعلق **بالحُصَيَّاتِ السَّمْعِيَّة**

otolithic membrane (membrana statoconiorum macularum) غِشاءُ الحُصَيَّاتِ السَّمْعِيَّة (الغِشاءُ الغُبارِيُّ التَّوازنِيُّ للبُقَعِ السَّمْعِيَّة)

**otopharyngeal** **أُذُنِيٌّ بُلْعومِيّ**

otopharyngeal tube الأُنْبوبُ الأُذُنِيُّ البُلْعومِيّ (النَّفير)

**otosalpinx** (tuba auditoria) **النَّفير**

**outer** **خارِجِيّ**

outer angle of eye الزَّاوِيَةُ الخارِجِيَّةُ للعَين (زاوِيَةُ العَينِ الوَحْشِيَّة؛ اللِّحاظ)

outer ear أُذُنٌ خارِجِيَّة

outer table of bones of skull (lamina externa cranii) اللَّوْحَةُ الخَارِجِيَّةُ للجُمْجُمَة (الصَّفيحَة الظَّاهِرَةُ لِلقِحْف)

outer table of frontal bone (facies externa ossis frontalis) اللَّوْحَةُ الخارِجِيَّةُ للعَظْمِ الجَبْهِيّ (الوَجْه الظَّاهِرُ لِلعَظْمِ الجَبْهِيّ)

outer tunnel النَّفَقُ الخارِجِيّ

**outgrowth** **انْتِبات**

**outlet** **مَخْرَج**

outlet forceps (lower forceps) مِلْقَطُ المَخْرَج (مِلْقَطٌ سفليّ)

outlet plane مُسْتَوَى المَخْرَج

**oval** **بَيضَوِيّ**

oval fasciculus الحُزْمَةُ البَيضَوِيَّة

oval foramen of ischial bone الثُّقْبَةُ البَيضَوِيَّةُ لِعَظْمِ الإِسك

oval foramen of sphenoid bone الثُّقْبَةُ البَيضَوِيَّةُ

للعَظْم الوَتَدِيّ

oval fossa of heart حُفْرَةُ القَلْبِ البَيضَوِيَّة

oval fossa of thigh (hiatus saphenus) الحُفْرَةُ البَيضَوِيَّةُ الفَخِذِيَّة (فُرْجَةُ الصَّافِن)

oval window النَّافِذَةُ البَيضَوِيَّة

**ovalocytary** (elliptocytary) متعلق **بالكُرَيَّةِ الإهْلِيلَجِيَّة**

**ovaria** [sing. ovarium] **مَبيضان** [ف: مَبيض]

**ovarian** **مَبْيِضِيّ**

ovarian appendage (parovarium) لَاحِقَةُ المَبيض (المَبَاض)

ovarian artery الشِّرْيانُ المَبيضِيّ

ovarian cumulus رُكْمِةٌ مَبيضِيَّة

ovarian duct (tuba uterina) البوق (الرَّحِمِيّ)

ovarian follicle جُرَيبٌ مَبيضِيّ

ovarian fossa حُفْرَةُ المَبيض

ovarian ligament (ligamentum ovarii proprium) الرِّباطُ المَبيضِيّ (الرِّباطُ المَبيضِيُّ المَخْصوص)

ovarian opening of uterine tube (ostium abdominale tubae uterinae) الفُتْحَةُ المَبيضِيَّةُ للبُوق (الفُوْهَةُ البَطْنَانِيَّةُ لِلبوق)

ovarian plexus (plexus ovaricus TA) الضَّفيرَةُ المَبيضِيَّة

ovarian vein الوَرِيدُ المَبيضِيّ

**ovario-** سابقة بمعنى **المَبْيِض**

**ovariotubal** **مَبيضِيٌّ بُوقِيّ**

**ovarium** [pl. ovaria] **مَبيض** [ث: مَبيضان]

ovarium bipartitum, ovarium disjunctum مَبيضٌ ثُنائِيُّ الفَصّ

ovarium gyratum مَبيضٌ تَلْفيفِيّ

ovarium lobatum مَبيضٌ مُفَصَّص




**ovary** (cross section)
**المبيض (مقطع مستعرض)**

**ovary** **مَبيض**

ovary cortex قِشْرَةُ المَبيض

**overlapping** **مُتَراكِب**

overlapping suture (sutura squamosa) دَرْزٌ مُتَراكِب (دَرْزٌ حَرْشَفِيّ)

**oviducal** 1. **بُوقِيّ** 2. متعلق **بقَنَاةِ البَيْض**

**oviduct** 1. **البوق** 2. **قَنَاةُ البَيْض**

**oviductal** 1. **بُوقِيّ** 2. متعلق **بقَنَاةِ البَيْض**

**oviferous** **مُنْتِجٌ للبَيْض**

**oviform** (ovoid) **بَيضاوِيّ**

**ovinia** (sheep-pox) **جُدَرِيُّ الضَّأن**

**ovoid** **بَيضاوِيّ**

**ovula** [sing. ovulum] **بُيَيْضَات** [ف: بُيَيْضة]

**ovular** **بُوَيْضِيّ**

**ovulation** **إباضَة**

**ovulatory** **إباضِيّ**

**ovule, ovulum** [pl. ovula] **بُيَيْضَة** [ج: بُيَيْضات]

# P

**pacemaker** **نَاظِمَة**
pacemaker center مَرْكَزُ النَّاظِمَة
**pachy-** سابقة بمعنى **ثَخين**
**pachymeninges** **السُّحايا الثَّخينَة** (الأُمُّ الجافية)
**pachymeninx** (dura mater) **السِّحاءَة الثَّخينَة** (الأُمُّ الجافِيَة)
**pain** **أَلَم**
pain nerve عَصَبٌ أَلَمِيّ
pain receptor مُسْتَقْبِلَةُ الأَلَم
**palaeo-** سابقة بمعنى **قَديم**
**palaeocerebellum TA** **المُخَيخُ القَديم**
**palaeocortex TA** **القِشْرَةُ القَديمَة**
**palaeothalamus** **المِهادُ القَديم**
**palat-** سابقة بمعنى **الحَنَك**
**palata** [sing. palatum] **أَحْناك** [ف: حَنَك]
**palatal** **حَنَكِيّ**
palatal abscess خُراجٌ حَنَكِيّ
palatal arch القَوسُ الحَنَكِيَّة
palatal cavity جَوفٌ حَنَكِيّ
palatal index المَنْسَبُ الحَنَكِيّ
palatal perforation ثَقْبٌ حَنَكِيّ
palatal plane المُسْتَوَى الحَنَكِيّ
palatal plate صَفيحَةٌ حَنَكِيَّة (في البِدلة السنية)
palatal process نُتوءٌ حَنَكِيّ
palatal root جَذْرٌ حَنَكِيّ
palatal shelves رُفوفٌ حَنَكِيَّة
palatal triangle المُثَلَّثُ الحَنَكِيّ
palatal vault قَبْوُ الحَنَك
palatal wall جِدارٌ حَنَكِيّ
**palate** **حَنَك**
palate bone (os palatinum TA) عَظْمُ الحَنَك
palate plate صَفيحَةُ عَظْمِ الحَنَك
**palatic** **حَنَكِيّ**
**palatiform** **حَنَكِيُّ الشَّكل**

**palatine** **حَنَكِيّ**
palatine aponeurosis السِّفاقُ الحَنَكِيّ
palatine arch القَوسُ الحَنَكِيَّة
palatine artery الشِّرْيانُ الحَنَكِيّ
palatine bone (os palatinum TA) عَظْمُ الحَنَك
palatine canal النَّفَقُ الحَنَكِيّ
palatine crest العُرْفُ الحَنَكِيُّ
palatine fissure شَقُّ الحَنَك
palatine foramen الثُّقْبَة الحَنَكِيَّة
palatine fossa الحُفْرَةُ الحَنَكِيَّة
palatine glands الغُدَدُ الحَنَكِيَّة
palatine groove of palatine bone التَّلَمُ الحَنَكِيُّ للعَظْمِ الحَنَكِيّ
palatine incisure الثُّلْمَةُ الحَنَكِيَّة
palatine incisure of Henle (incisura sphenopalatina ossis palatini) الثُّلْمَةُ الحَنَكِيَّةُ لِهِنْلي (الثُّلْمَةُ الوَتَدِيَّةُ الحَنَكِيَّةُ لِلعَظْمِ الحَنَكِيّ)
palatine lamina of maxilla (processus palatinus maxillae) الصَّفيحَةُ الحَنَكِيَّةُ للفَكِّ العُلْوِيّ (الناتِيءُ الحَنَكِيُّ للفَكِّ العُلْوِيّ)
palatine median suture الدَّرْزُ الحَنَكِيُّ النَّاصِف
palatine membrane (palatine mucosa) غِشاءُ الحَنَك (الغِشاءُ المُخاطِيُّ للحَنَك)
palatine mucosa مُخاطِيَّةُ الحَنَك
palatine nerve العَصَبُ الحَنَكِيّ
palatine notch of palatine bone الثُّلْمَةُ الحَنَكِيَّةُ لعَظْمِ الحَنَك
palatine papilla الحُلَيمَةُ الحَنَكِيَّة
palatine process النُّتوءُ الحَنَكِيّ
palatine protrusion التَّبارُزُ الحَنَكِيّ
palatine protuberance (torus palatinus) النَّاشِزَةُ الحَنَكِيَّة (الحَيدُ الحَنَكِيّ)
palatine raphe الرِّفاءُ الحَنَكِيّ

palatine ridge الحَرْفُ الحَنَكِيّ
palatine root (lingual root) جَذْرٌ حَنَكِيّ (جَذْرٌ لِسانِيّ)
palatine rugae الغُضونُ الحَنَكِيَّة
palatine shelf (palatine process) الرَّفُّ الحَنَكِيّ (النَّاتِىءُ الحَنَكِيّ)
palatine sinus الجَيبُ الحَنَكِيّ
palatine sulci of maxilla الأَثْلامُ الحَنَكِيَّةُ للفَكِّ العُلْوِيّ
palatine suture الدَّرْزُ الحَنَكِيّ
palatine tonsil اللَّوزَةُ الحَنَكِيَّة
palatine torus الحَيدُ الحَنَكِيّ
palatine vein الوَرِيدُ الحَنَكِيّ
**palato-** سابقة بمعنى **الحَنَك**
**palatoethmoidal** **حَنَكِيٌّ غِرْبالِيّ**
palatoethmoidal suture الدَّرْزُ الحَنَكِيُّ الغِرْبالِيّ
**palatoglossal** **حَنَكِيٌّ لِسانِيّ**
palatoglossal arch (arcus palatoglossus) القَوسُ الحَنَكِيَّةُ اللِّسانِيَّة
**palatoglossus muscle** **العَضَلَةُ الحَنَكِيَّةُ اللِّسانِيَّة**
**palatolabial** **حَنَكِيٌّ شَفَوِيّ**
**palatomaxillary** **حَنَكِيٌّ فَكّ-عُلْوِيّ**
palatomaxillary groove of palatine bone (sulcus palatinus major ossis palatini) التَّلَمُ الحَنَكِيُّ الفَكِّيُّ لِعَظْمِ الحَنَك (التَّلَمُ الحَنَكِيُّ الكَبيرُ لِعَظْمِ الحَنَك)
palatomaxillary index المَنْسِبُ الحَنَكِيُّ الفَكِّ-العُلْوِيُّ
palatomaxillary suture الدَّرْزُ الحَنَكِيُّ الفَكِّ-عُلْوِيُّ
**palatomyograph** **مِخطاطُ حَرَكاتِ عَضَلاتِ الحَنَك**
**palatonasal** **حَنَكِيٌّ أَنْفِيّ**
**palatopharyngeal** **حَنَكِيٌّ بُلْعومِيّ**
palatopharyngeal arch القَوسُ الحَنَكِيَّةُ البُلْعومِيَّة
palatopharyngeal muscle العَضَلَةُ الحَنَكِيَّةُ البُلْعومِيَّة
palatopharyngeal sphincter المَصَرَّةُ الحَنَكِيَّةُ البُلْعومِيَّة
**palatopharyngeus** **العَضَلَةُ الحَنَكِيَّةُ البُلْعومِيَّة**
**palatoproximal** متعلق **بالوَجْهِ الدَّانِي للسِّنّ** (في الفَكِّ العُلْوِيّ)
**palatopterygoid** **حَنَكِيٌّ جَناحِي**
**palatosalpingeus** (musculus tensor veli palatini) **الحَنَكِيَّةُ النَّفِيرِيَّة** (العَضَلَةُ المُوَتِّرَةُ لِلحِفَاف)
**palatouvularis** (musculus uvulae) **الحَنَكِيَّةُ اللَّهوِيَّة** (عَضَلَةُ اللَّهاة)
**palatum** [pl. palata] **حَنَك** [ج: أَحْناك]
palatum durum TA (hard palate) الحَنَكُ الصُّلْب
palatum osseum TA (bony palate) الحَنَكُ العَظْمِيّ
**paleencephalon** **الدِّماغُ القَديم**
**paleo-** سابقة بمعنى **قَديم**
**paleo-olive** **الزَّيتونَةُ القَديمَة**
**paleocerebellar** متعلق **بالمُخَيخِ القَديم**
**paleocerebellum TA** **المُخَيخُ القَديم**
**paleocinetic** **حَرَكِيٌّ قَديم**
**paleocortex TA** **القِشْرَةُ القَديمَة**
**paleoencephalon** **الدِّماغُ القَديم**
**paleokinetic** **حَرَكِيٌّ قَديم**
**paleopallium TA** (paleocortex TA) **البالَّةُ القَديمَة** (القِشْرَةُ القَديمَة)
**paleorubrum** **النَّواةُ الحَمْراءُ القَديمَة**
**paleostriatal** متعلق **بالجِسْمِ المُخَطَّطِ القَديم**
**paleostriatum** (globus pallidus) **الجِسْمُ المُخَطَّطُ القَديم** (الكُرَةُ الشَّاحِبَة)
**paleothalamus** **المِهادُ القَديم**
**palisade** **سِياجِيّ**
**palisade layer** **الطَّبَقَةُ السِّياجِيَّة** (الطَّبَقَةُ القاعِدِيَّةُ لِلغِشاءِ المخاطِيّ للطَّبْلَة)
**pallial** **بالَوِيّ** (متعلق بالبالة أي قشرة المخ)
**pallidal** 1. متعلق **بالكُرَةِ الشَّاحِبَة** 2. **شاحِبِيّ**
pallidal system الجُمْلَةُ الشَّاحِبِيَّة
**pallidofugal** **مُبْتَعِدٌ عنِ الكُرَةِ الشَّاحِبَة؛ صَادِرٌ عن الكُرَةِ الشَّاحِبَة**
pallidofugal pathway السَّبيلُ الصَّادِرُ عن الكُرَةِ الشَّاحِبَة
**pallidohypothalamic** متعلق **بالكُرَةِ الشَّاحِبَةِ والوِطاء**
pallidohypothalamic tract السَّبيلُ الشَّاحِبِيُّ المِهادِيّ
**pallidonigral tract** **السَّبيلُ الشَّاحِبِيُّ السَّوداوِيّ**
**pallidoreticular tract** **السَّبيلُ الشَّاحِبِيُّ الشَّبَكِيّ**
**pallidosubthalamic tract** **السَّبيلُ الشَّاحِبِيُّ تَحْتَ المِهادِيّ**

**pallidotegmental tract** السَّبيلُ الشَّاحِبيُّ السَّقيفِيّ
**pallidothalamic tract** السَّبيلُ الشَّاحِبيُّ المِهادِيّ
**pallidum, pallidus** (globus pallidus) الشَّاحِبَةُ (الكُرَةُ الشَّاحِبَة)
pallidum I (globus pallidus medialis) الشَّاحِبَةُ I (الكُرَةُ الشَّاحِبَةُ الإِنسِيَّة)
pallidum II (globus pallidus lateralis) الشَّاحِبَةُ II (الكُرَةُ الشَّاحِبَةُ الوَحْشِيَّة)
**pallium TA** (cortex cerebralis TA) بَالَة (قِشْرَةُ المُخّ)
**palm** 1. راحَةُ اليَد 2. نَخْلَة
palm of hand, palma manus TA راحَةُ اليَد
**palmae** [sing. palma] 1. راحات [ف: راحَة] 2. راحِيّ 3. نَخْلات
palmae plicatae النَّخْلاتُ المُتَثَنِّيَة (طَيّاتٌ مُخاطِيَّةٌ المَهْبِل)
**palmar** راحِيّ
palmar aponeurosis السِّفاقُ الرَّاحِيّ
palmar artery (ramus carpalis palmaris TA) الشِّرْيانُ الرَّاحِيّ (الفَرْعُ الرُّسْغِيُّ الرَّاحِيّ)
palmar crease غَضَنُ الرَّاحَة
palmar fascia (aponeurosis palmaris) اللِّفافَةُ الرَّاحِيَّة (السِّفاقُ الرَّاحِيّ)
palmar ligament of carpus (ligamentum carpi radiatum) الرِّباطُ الرَّاحِيُّ للرُّسْغ (الرِّباطُ الرُّسْغِيُّ الكُعْبُرِيّ)
palmar ligament of radiocarpal joint (ligamentum radiocarpale palmare) الرِّباطُ الرَّاحِيُّ للمَفْصِلِ الرُّسْغِيِّ الكُعْبُرِيّ (الرِّباطُ الكُعْبُرِيُّ الرُّسْغِيُّ الرَّاحِيّ)
palmar region ناحِيَةُ راحَةِ الكَفّ
palmar space الحَيِّزُ الرَّاحِيّ
**palmaris TA** (palmar) راحِيّ
**palmoplantar** راحِيٌّ أَخْمَصِيّ
**palpebra TA** جَفْن
palpebra inferior TA الجَفْنُ السُّفلِيّ
palpebra superior TA الجَفْنُ العُلْوِيّ
**palpebrae** [sing. palpebra] أَجْفان [ف: جَفْن]
**palpebral** جَفْنِيّ
palpebral angle الزَّاوِيَةُ الجَفْنِيَّة
palpebral artery شِرْيانٌ جَفْنِيّ
palpebral conjunctiva مُلْتَحِمَةُ الجَفْن
palpebral fascia (septum orbitale) اللِّفافَةُ الجَفْنِيَّة (الحاجِزُ الحَجاجِيّ)
palpebral fissure (rima palpebrarum) الشَّقُّ الجَفْنِيّ (مَشَقُّ الأَجْفان)
palpebral fold الطَّيَّةُ الجَفْنِيَّة
palpebral process النَّاتِئُ الجَفْنِيّ
palpebral tubercle الحُدَيبَةُ الجَفْنِيَّة
palpebral vein وَرِيدٌ جَفْنِيّ
**palpebralis TA** جَفْنِيّ
**palpebrate** ذُو أَجْفان
**palpebrofrontal** جَفْنِيٌّ جَبْهِيّ
**palpebronasal** جَفْنِيٌّ أَنْفِيّ
palpebronasal fold الطَّيَّةُ الجَفْنِيَّةُ الأَنْفِيَّة
**palpiform** لَامِسِيُّ الشَّكْل [حشرات]
**palpigerous** حامِلُ اللَّوامِس [حشرات]
**pampiniform** عَنَمِيُّ الشَّكْل
pampiniform body (epoophoron) المَبَاض
**pancreas TA** [pl. pancreata] البَنْكرياس [ج: بنكرياسات]
pancreas accessorium TA البَنكرياسُ الإِضافِيّ
**pancreata** [sing. pancreas] بَنكرياسات [ف: بَنكرياس]
**pancreatic** بَنْكرياسِيّ
pancreatic duct القَناةُ البَنْكرياسِيَّة
pancreatic notch الثُّلْمَةُ البَنْكرياسِيَّة
pancreatic plexus الضَّفيرَةُ البَنْكِرْياسِيَّة
pancreatic sphincter المَصَرَّةُ البَنْكرياسِيَّة
**pancreaticoduodenal** بَنكرياسِيٌّ إِثْناعَشَرِيّ
pancreaticoduodenal artery الشِّرْيانُ البَنكرياسِيُّ الإِثْناعَشَرِيّ
pancreaticoduodenal vein الوَرِيد البَنكرياسِيُّ الإِثْناعَشَرِيّ
**pancreaticosplenic** بَنكرياسِيٌّ طِحالِيّ
pancreaticosplenic omentum الثَّرْبُ البنكرياسِيُّ الطِّحالِيّ
**paniculus TA** [pl. paniculi] سَبَلَة [ج: سَبَلات]

paniculus adiposus TA سَبَلَةٌ شَحْمِيَّة

paniculus carnosus سَبَلَةٌ عَضَلِيَّةٌ

**pannose** **لِبْدِيّ**

**Pansch's fissure** (sulcus intraparietalis) **شَقُّ بانش** (التَّلَمُ داخِلَ الجِدارِيّ)

**panseptum** **كاملُ الحاجزِ الأَنْفِيّ**

**panting center** **مَرْكَزُ اللُّهاث**

**paper** **وَرَقَة**

paper plate (lamina orbitalis ossis ethmoidalis) الصَّفيحَةُ الوَرَقِيَّة (الصَّفيحَةُ الحَجاجِيَّةُ لِلعَظْمِ الغِرْبالِيّ)

**papill-** سابقة بمعنى **الحُلَيْمَة**

**papilla TA** [pl. papillae] **حُلَيمَة** [ج: حُلَيمات]

papilla dentis TA حُلَيمَةٌ سِنِّيَّة

papilla duodeni (Santorini) حُلَيمَةٌ سانتوريني الاِثْناعَشَرِيَّة (الحُلَيمَةُ الإثناعَشَرِيَّةُ الكَبيرَة)

papilla duodeni major TA الحُلَيمَةُ الاِثْناعَشَرِيَّةُ الكَبيرَة

papilla duodeni minor TA الحُلَيمَةُ الاِثْناعَشَرِيَّةُ الصَّغيرَة

papilla gingivalis TA الحُلَيمَةُ اللِّثَوِيَّة

papilla ileocecalis TA الحُلَيمَةُ اللَّفائِفِيَّةُ الأَعْوَرِيَّة

papilla incisiva TA الحُلَيمَةُ القاطِعِيَّة

papilla lacrimalis TA الحُلَيمَةُ الدَّمْعِيَّة

papilla mammae TA, papilla mammaria TA حَلَمَةُ الثَّدْي

papilla nervi optici (discus nervi optici) حُلَيمَةُ العَصَبِ البَصَرِيّ (قُرْصُ العَصَبِ البَصَرِيّ)

papilla parotidea TA الحُلَيمَةُ النَّكَفِيَّة

papilla spiralis (organum spirale) الحُلَيمَةُ الحَلَزونِيَّة (العُضْوُ الحَلَزونِيّ)

**papillae TA** [sing. papilla] **حُلَيمات** [ف: حُلَيمَة]

papillae conicae TA الحُلَيماتُ المَخْروطِيَّة

papillae corii TA حُلَيماتٌ أَدَمِيَّة

papillae filiformes TA الحُلَيماتُ الخَيطِيَّة

papillae foliatae TA الحُلَيماتُ الوَرَقِيَّة

papillae fungiformes TA الحُلَيماتُ الكَمْئِيَّة

papillae lacrimales الحُلَيماتُ الدَّمْعِيَّة

papillae lenticulares, papillae lentiformes TA الحُلَيماتُ العَدَسِيَّة

papillae linguales TA حُلَيماتُ اللِّسان

papillae of corium (papillae dermatis) حُلَيماتٌ أَدَمِيَّة

papillae renales TA الحُلَيماتُ الكُلْوِيَّة

papillae vallatae TA الحُلَيماتُ الكَأْسِيَّة

**papillary** **حُلَيمِيّ**

papillary foramina of kidney الثُّقَبُ الحُلَيمِيَّةُ الكُلْوِيَّة

papillary layer of corium الطَّبَقَةُ الحُلَيمِيَّةُ للأَدَمَة

papillary line (linea mamillaris) الخَطُّ الحَلَمِيّ

papillary muscle عَضَلَةٌ حُلَيمِيَّة

papillary process of liver النَّاتِئُ الحُلَيمِيُّ لِلكَبِد

papillary tubercle (processus papillaris hepatis) الحُدَيبَةُ الحُلَيْمِيَّةُ (النَّاتِئُ الكَبِدِيُّ الحُلَيْمِيّ)

**papillated** (papilliferous) **مُحَلَّم**

**papilliferous** (papillate) **مُحَلَّم**

**papilliform** **حُلَيمِيُّ الشَّكْل**

**papillomacular** **حُلَيمِيٌّ بُقْعِيّ**

papillomacular bundle الحُزْمَةُ الحُلَيمِيَّةُ البُقْعِيَّة

**papillose** (papilliferous) **مُحَلَّم**

**papillula** **1. حُلَيمَة 2. حَلَمَةُ الثَّدْي**

**pappose** **أَزْغَب**

**para-** سابقة بمعنى **مُجاوِر**

**para apical** **مُجاوِرٌ للقِمَّة**

**para-aortic** **مُجاوِرٌ للأَبْهَر**

**parabducent** **مُجاوِرٌ للمُبَعِّد**

parabducent nucleus النَّواةُ المُجاوِرَةُ للمُبَعِّد

**paracardiac** **مُجاوِرٌ للقَلْب**

**paracarinal** **مُجاوِرٌ للجُؤْجُؤ**

**paracecal** **مُجاوِرٌ للأَعْوَر**

**paracele** (ventricularis lateralis cerebri) **البُطَينُ الجانِبِيّ** (البُطَينُ الجانِبِيُّ لِلمُخّ)

**paracentral** **مُجاوِرٌ للمَرْكَز**

paracentral gyrus التَّلْفيفُ المُجاوِرُ للمَرْكَزِيّ (الفُصَيصُ المُجاوِرُ للمَرْكَزِيّ)

paracentral lobule الفُصَيصُ المُجاوِرُ للمَرْكَزِيّ

**paracerebellar** مُجاوِرٌ للمُخَيخ

**paracervix TA** مُجاوِرٌ للعُنُق

**paracnemidion, paracnemis** (fibula) الشَّظِيَّة

**paracoele** (ventriculus lateralis cerebri) البُطَينُ الجانِبِيُّ للمُخّ

**paracolic** مُجاوِرٌ للقَوْلُون

paracolic grooves, paracolic sulci الأَثْلامُ المُجاوِرَةُ للقَوْلُون

**paracolpium** مُجاوِرَاتُ المَهْبِل

**paracondylar** مُجاوِرٌ لِلُّقْمَة

paracondyloid process of occipital bone النَّاتِئُ المُجاوِرُ للبُرُوزِ اللُّقْمِيّ للعَظْم القَذالِيّ

**paracone** الحَدَبَةُ الإِنسِيَّةُ الدِّهْلِيزِيَّة (الحَدَبَةُ الخَدِّيَّةُ لِلرَّحَى العُلْوِيَّة الأولى) [أسنان]

**paraconid** الحَدَبَةُ الإِنسِيَّةُ اللِّسانِيَّةُ للرَّحَى السُّفْلِيَّة

**paraconule** المُخَيرِيطُ المُجاوِر [أسنان]

**paracystic** مُجاوِرٌ للمَثانَة

**paracystium** مُجاوِرَاتُ المَثانَة

**paradentium** دَوَاعِم السِّنّ

**paradidymal** 1. بُرَيبِخِيّ 2. مُجاوِرٌ للخُصْيَة

**paraduodenal** مُجاوِرٌ للاِثْناعَشَرِيّ

paraduodenal fold الطَّيَّةُ المُجاوِرَةُ للاِثْناعَشَرِيّ

paraduodenal fossa (recessus duodenalis superior) الحُفْرَةُ المُجاوِرَةُ للاِثْناعَشَرِيّ (الرَّدْبُ الاِثْناعَشَرِيُّ العُلْوِيّ)

paraduodenal recess الرَّدْبُ المُجاوِرُ للاِثْناعَشَرِيّ

**paraesophageal** مُجاوِرٌ للمَرِيء

**parafalx** مُجاوِرٌ للمِنْجَل

**paraflocculus** (accessory flocculus) النُّدَيفَة (النُّدْفَةُ الإِضافِيَّة)

paraflocculus fissure الشَّقُّ المُجاوِرُ للنُّدْفَة

**parafoveal** مُجاوِرٌ للنُّقْرَة

**paraganglia** [sing. paraganglion] المُسْتَقْتِمات [ف: مُسْتَقْتِمَة]

**paraganglion** [pl. paraganglia] مُسْتَقْتِمَة [ج: مُسْتَقْتِمات]

**paragenital** مُجاوِرٌ للأَعْضاءِ التَّناسُلِيَّة

**paragenitalis** المُنَيسِل

**paraglenoid** مُجاوِرٌ لحُقّ الوَرِك

paraglenoid grooves of hip bone, paraglenoid sulci of hip bone الأَثْلامُ المُجاوِرَةُ لحُقّ الوَرِك

**parahepatic** مُجاوِرٌ للكَبِد

**parahippocampal** مُجاوِرٌ للحُصَين

parahippocampal gyrus التَّلْفيفُ المُجاوِرُ للحُصَين

**parajejunal** مُجاوِرٌ للصَّائِم

parajejunal fossa الحُفْرَةُ المُجاوِرَةُ للصَّائِم

**parallelism** التَّوازِي

**paralogy** تَماثُلٌ تَشْرِيحِيّ

**paramammary** مُجاوِرٌ للثَّدْي

**paramastoid** مُجاوِرٌ للخُشَّاء

**parameatal** مُجاوِرٌ للصِّماخ

**paramedial** 1. مُجاوِرٌ للإِنْسِيّ 2. مُجاوِرٌ للنَّاصِف

**paramedian** مُجاوِرٌ للنَّاصِف

paramedian lobule (lobulus gracilis cerebelli) الفُصَيصُ المُجاوِرُ للنَّاصِف (الفُصَيصُ النَّاحِلُ المُخَيخِي)

paramedian plane المُسْتَوَى المُجاوِرُ للنَّاصِف

**parameniscus** مُجاوِرَاتُ الهِلالَة

**paramental** مُجاوِرٌ للذَّقْن

**paramesial** (paramedian) مُجاوِرٌ للنَّاصِف

**paramesonephric duct** قَناةُ الكُلْوَةِ الجَنِينِيَّةِ المُوَسَّطَةِ الإِضافِيَّة

**parametrial** 1. متعلق بمُجاوِرَاتِ الرَّحِم 2. مُجاوِرٌ للرَّحِم

**parametrium TA** مُجاوِرَاتُ الرَّحِم

**paramolar** مُجاوِرٌ للأَرْحاء

paramolar tubercle الحُدَيبَةُ المُجاوِرَةُ للأَرْحاء

**paranasal** مُجاوِرٌ للأَنْف

paranasal cartilage الغُضْروفُ المُجاوِرُ للأَنْف

**paranephric** 1. كُظْرِيّ 2. مُجاوِرٌ للكُلْيَة

**paranephros** (suprarenal gland) الكُظْر

**paraneural** مُجاوِرٌ للعَصَب

**paraoccipital** مُجاوِرٌ للقَذالِي (للعَظْم القَذالِيّ)

paraoccipital process of occipital bone النَّاتِئُ

المُجَاوِرُ للعَظْمِ القَذالِيّ

**paraomphalic** مُجَاوِرٌ للسُّرَّة

**paraortic** مُجَاوِرٌ للأَبْهَر

**paraostial** مُجَاوِرٌ للفُوْهَة

**parapancreatic** مُجَاوِرٌ للبَنكرياس

**paraperitoneal** مُجَاوِرٌ للصِّفاق

**parapharyngeal** مُجَاوِرٌ للبُلْعوم

parapharyngeal space (pharyngomaxillary space) الحَيِّزُ المُجَاوِرُ للبُلْعوم (الحَيِّزُ البُلْعومِيُّ الفَكِّيُّ العُلْوِيُّ)

**paraphyseal** أُفْشوطِيّ؛ متعلق بناتِئٍ جانِبِيّ

paraphyseal body (paraphysis) النَّاتِئُ الجانِبِيّ

**paraphysis** أُفْشوط (انفشط العود : انشدخ وهو بنية جينية)

**parapineal** صُنَيْبَرِيّ

**parapophysis** (processus transversus vertebrarum) النَّاتِئُ الجانِبِيّ (النَّاتِئُ المُسْتَعْرِضُ لِلفِقْرَة)

**paraproctium** مُجَاوِرَاتُ المُسْتَقيم

**parapyramidal** مُجَاوِرٌ للهَرَمِيّ

parapyramidal area الباحَةُ المُجَاوِرَة للهَرَمِيّ

**paraqueduct** (hyla) جَارُ المَسال

**pararectal** مُجَاوِرٌ للمُسْتَقيم

pararectal line الخَطُّ المُجَاوِرُ للمُسْتَقيم

pararectal pouch الجَيبَةُ المُجَاوِرَةُ للمُسْتَقيم

**pararenal** مُجَاوِرٌ للكُلْيَة

pararenal space الحَيِّزُ المُجَاوِرُ للكُلْيَةِ

**parasacral** مُجَاوِرٌ للعَجُز

**parasagittal** (paramedian) مُجَاوِرٌ للسَّهْمِيّ (مُجَاوِرٌ للنَّاصِف)

parasagittal plane المُسْتَوَى المُجَاوِرُ للسَّهْمِيّ

**parasalpingeal** مُجَاوِرٌ للبُوق

**parascapular** مُجَاوِرٌ للكَتِف

**parasellar** مُجَاوِرٌ للسَّرْج

**paraseptal** مُجاوِرٌ للحَاجِز

paraseptal cartilage (cartilago vomeronasalis) الغُضْروفُ المُجاوِرُ للحَاجِز (الغُضْروفُ الميكَعِيُّ الأَنْفِيُّ)

**parasinoidal** مُجَاوِرٌ للجَيب

**parasolitary** مُجَاوِرٌ للمُفْرَد

parasolitary nucleus النَّواةُ المُجَاوِرَةُ للمُفْرَد

**parasplenic** مُجَاوِرٌ للطِّحال

**parasternal** مُجَاوِرٌ للقَصّ

parasternal line الخَطُّ المُجَاوِرُ للقَصّ

parasternal region النَّاحِيَةُ المُجَاوِرَةُ للقَصّ

**parastriate** مُجَاوِرٌ للمُخَطَّط

parastriate area الباحَةُ المُجَاوِرَة للقِشْرَةِ المُخَطَّطَة

**parasympathetic** لَاوُدِّيّ

parasympathetic nerve عَصَبٌ لَاوُدِّيّ

parasympathetic nervous system الجِهازُ العَصَبِيُّ اللَّاوُدِّيّ

parasympathetic root of ciliary ganglion (radix oculomotoria ganglii ciliaris) الجَذْرُ اللاَّوُدِّيُّ للعُقْدَةِ الهَدَبِيَّة (جَذْرُ العُقْدَةِ الهَدَبِيَّةِ المُحَرِّكُ للعَيْن)

**paratarsium** جانِبُ الرُّصْغ

**paratenon** مُجَاوِرَاتُ الوَتَر

**paraterminal** مُجَاوِرٌ للنِّهايَة

paraterminal body (gyrus paraterminalis TA) الجِسْمُ المُجَاوِرُ للانْتِهائِيّ (التَّلْفيفُ المُجَاوِرُ للانْتِهائِيّ)

paraterminal gyrus التَّلْفيفُ المُجَاوِرُ للانْتِهائِيّ

**parathyroid** الدُّرَيقَة (الغُدَّةُ المُجاوِرَةُ للدَّرَقِيَّة)

**parathyroidal** دُرَيقِيّ

**paratonsillar** مُجَاوِرٌ للَّوزَة

**paratracheal** مُجَاوِرٌ للرُّغامَى

paratracheal lymph node العُقَدُ اللِّمْفِيَّةُ المُجَاوِرَةُ للرُّغامَى

**paraumbilical** مُجَاوِرٌ للسُّرَّة

**paraungual** مُجَاوِرٌ للظُّفُر

**paraureteric** مُجَاوِرٌ للحالِب

**paraurethral** مُجَاوِرٌ للإِحْليل

paraurethral gland الغُدَّةُ المُجَاوِرَةُ للإِحْليل

**parauterine** مُجَاوِرٌ للرَّحِم

**paravaginal** مُجَاوِرٌ للمَهْبِل

**paravalvular** مُجَاوِرٌ للصِّمام

**paravenous** مُجَاوِرٌ للوَرِيد

**paraventricular** مُجَاوِرٌ للبُطَين

**paravertebral** **مُجَاوِرٌ للفَقار، مجاورٌ للفِقْرات**

paravertebral line 1. الخَطُّ المُجَاوِرُ للفِقْرات 2. خَطٌّ الفِقْرات

paravertebral triangle المُثَلَّثُ المُجَاوِرُ للفِقْرَة

**paravesical** **مُجَاوِرٌ للمَثانَة**

**parazone** **المِنْطَقَةُ البَيْضاءُ** (في المواشير الميناثية السِّنِّيَّة)

**parencephalon** (cerebellum) **المُخَيخ**

**parenchyma** **مَتْ**

**parenchymal, parenchymatous** **مَتْنِيّ**

parenchymal organ عُضْوٌ مَتْنِيّ

parenchymatous cartilage غُضْروفٌ مَتْنِيّ

parenchymatous center مَرْكَزٌ مَتْنِيّ

parenchymatous organ عُضْوٌ مَتْنِيّ

**parepicoele** (recessus lateralis ventriculi quarti) **الرَّدْبُ الوَحْشِيُّ لِلبُطَينِ الرَّابع**

**parepididymis** **البُرَيْبِخ**

**parepigastric** **مُجَاوِرٌ للشُّرْسوف**

**paries TA** [pl. parietes] **جِدار** [ج: جُدْران]

paries anterior gastricus TA الجِدارُ الأَمامِيُّ للمَعِدَة

paries anterior vaginae TA الجِدارُ الأَمامِيُّ للمَهْبِل

paries caroticus cavitatis tympanicae TA الجِدارُ السُّباتِيُّ لجَوفِ الطَّبْل

paries externus ductus cochlearis TA الجِدارُ الظَّاهِرُ للقَناةِ القَوقَعِيَّة

paries inferior orbitae TA الجِدارُ السُّفْلِيُّ للحَجَاج

paries jugularis cavitatis tympanicae TA الجِدارُ الوِداجِيُّ لجَوفِ الطَّبْل

paries labyrinthicus cavitatis tympanicae TA الجِدارُ الدِّهْليزِيُّ لجَوفِ الطَّبْل

paries lateralis orbitae TA الجِدارُ الوَحْشِيُّ للحَجَاج

paries mastoideus cavitatis tympanicae TA الجِدارُ الخُشَّائِيُّ لجَوفِ الطَّبْل

paries medialis orbitae TA الجِدارُ الإِنْسِيُّ للحَجَاج

paries membranaceus bronchi TA الجِدارُ الغِشائِيُّ للقَصَبَة

paries membranaceus cavitatis tympanicae TA الجِدارُ الغِشائِيُّ لجَوفِ الطَّبْل

paries membranaceus tracheae TA الجِدارُ الغِشائِيُّ للرُّغامَى

paries posterior gastricus TA الجِدارُ الخَلْفِيُّ للمَعِدَة

paries posterior vaginae TA الجِدارُ الخَلْفِيُّ للمَهْبِل

paries superior orbitae TA الجِدارُ العُلْوِيُّ للحَجَاج

paries tegmentalis cavitatis tympanicae TA الجِدارُ السَّقيفِيُّ لجَوفِ الطَّبْل

paries tympanicus ductus cochlearis TA الجِدارُ الطَّبْلِيُّ للقَناةِ القَوقَعِيَّة

paries vestibularis ductus cochlearis TA الجِدارُ الدِّهْليزِيُّ للقَناةِ القَوقَعِيَّة

**parietal** **جِدارِيّ**

parietal angle الزَّاوِيَةُ الجِدارِيَّة

parietal angle of sphenoid bone الزَّاوِيَةُ الجَدارِيَّةُ للعَظْمِ الوَتَدِيّ

parietal arc القَوسُ الجِدارِيَّة

parietal bone (os parietale TA) العَظْمُ الجِدارِيّ

parietal diameter القُطْرُ الجِدارِيّ

parietal eminence البارِزَةُ الجِدارِيَّة

parietal fascia of pelvis اللِّفافَةُ الجِدارِيَّة للحَوْض

parietal fossa حُفْرَةُ العَظْمِ الجِدارِيّ

parietal gyrus تَلْفيفٌ جِدارِيّ

parietal incisure of temporal bone الثُّلْمَةُ الجِدارِيَّةُ للعَظْمِ الصُّدْغِيّ

parietal layer of pelvic fascia الطَّبَقَةُ الجِدارِيَّةُ للفافَةِ الحَوض

parietal layer of tunica vaginalis of testis الطَّبَقَةُ الجِدارِيَّةُ للغِلالَةِ الغِمْدِيَّةِ للخُصْيَة

parietal lobe الفَصُّ الجِدارِيّ (في الدماغ)

parietal margin of frontal bone الحافَةُ الجِدارِيَّةُ للعَظْمِ الجَبْهِيّ

parietal margin of great wing of sphenoid bone (margo parietalis alae majoris) الحافَةُ الجِدارِيَّةُ للجَناحِ الكَبيرِ للعَظْمِ الصُّدْغِيّ

parietal margin of occipital bone (margo

lambdoideus squamae occipitalis) الحافَةُ الجِدارِيَّةُ للعَظْمِ القَذالِيّ (الحافَةُ اللاَّمِيَّةُ لِلعَظْمِ القَذالِيّ)
parietal margin of parietal bone (margo sagittalis ossis parietalis) الحافَةُ الجِدارِيَّةُ للعَظْمِ الجِدارِيّ (الحافَةُ السَّهْمِيَّةُ لِلعَظْمِ الجِدارِيّ)
parietal margin of temporal bone الحافَةُ الجِدارِيَّةُ للعَظْمِ الصُّدْغِيّ
parietal notch of temporal bone الثَّلْمَةُ الجِدارِيَّةُ للعَظْمِ الصُّدْغِيّ
parietal part of pelvic fascia (fascia diaphragmatis pelvis superior) الجُزْءُ الجِدارِيُّ لِلُّفافَةِ الحَوضِيَّة (اللُّفافَةُ الحِجابِيَّةُ لِلحَوضِ العُلْوِيّ)
parietal pericardium التَّأمورُ الجِدارِيّ
parietal peritoneum الصِّفاقُ الجِدارِيّ
parietal plate الصَّفيحَةُ الجِدارِيَّة
parietal protuberance (tuber parietale) النَّاشِزَةُ الجِدارِيَّة (الحَدَبَةُ الجِدارِيَّة)
parietal region النَّاحِيَةُ الجِدارِيَّة
parietal segment القِطْعَةُ الجِدارِيَّة
parietal suture (sutura sagittalis) الدَّرْزُ الجِدارِيّ (الدَّرْزُ السَّهْمِيّ)
parietal vein of Santorini (vena emissaria parietalis) وَريدُ سانتوريني الجِدارِيّ (الوَريدُ المَشْبَرِيُّ الجِدارِيّ)
**parietes** [sing. paries] **جُدُر؛ جُدْران** [ف: جدار]
**parieto-** سابقة بمعنى **جِدارِيّ**
**parieto-occipital, parietoccipital** **جِدارِيٌّ قَذالِيّ**
parieto-occipital arch القَوسُ الجِدارِيَّةُ القَذالِيَّة
parieto-occipital fissure (sulcus parietooccipitalis) الشَّقُّ الجِدارِيُّ القَذالِيّ (التَّلَمُ الجِدارِيُّ القَذالِيّ)
parietoccipital suture الدَّرْزُ الجِدارِيُّ القَذالِيّ
**parietocolic** **جِدارِيٌّ قَوْلُونِيّ**
parietocolic fold الطَّيَّةُ الجِدارِيَّةُ القَوْلُونِيَّة
**parietofrontal** **جِدارِيٌّ جَبْهِيّ**
parietofrontal margin of great wing of sphenoid bone (margo frontalis alae majoris) الحافَةُ الجَبْهِيَّةُ الجِدارِيَّةُ للجَناحِ الكَبيرِ للعَظْمِ الوَتَدِيّ (الحافَةُ الجَبْهِيَّةُ لِلجَناحِ الكَبير)
**parietomastoid** **جِدارِيٌّ خُشَّائِيّ**
parietomastoid suture الدَّرْزُ الجِدارِيُّ الخُشَّائِيّ
**parietoperitoneal** **جِدارِيٌّ صِفاقِيّ**
parietoperitoneal fold الطَّيَّةُ الجِدارِيَّةُ الصِّفاقِيَّة
**parietopontine** **جِدارِيٌّ جِسْرِيّ**
parietopontine tract السَّبيلُ الجِدارِيُّ الجِسْرِيّ
**parietosphenoid** (sphenoparietal) **جِدارِيٌّ وَتَدِيّ**
parietosphenoid fissure (incisura parietalis ossis temporalis) الشَّقُّ الجِدارِيُّ الوَتَدِيّ (الثَّلْمَةُ الجِدارِيَّةُ للعَظْمِ الصُّدْغِيّ)
**parietosplanchnic** (parietovisceral) **جِدارِيٌّ حَشَوِيّ**
**parietosquamosal** **جِدارِيٌّ صَدَفِيّ**
**parietotemporal** **جِدارِيٌّ صُدْغِيّ**
parietotemporal region النَّاحِيَةُ الجِدارِيَّةُ الصُّدْغِيَّة
**parietovisceral** **جِدارِيٌّ حَشَوِيّ**
**paroccipital** **1. مُجاوِرٌ للعَظْمِ القَذالِيّ 2. جِدارِيٌّ قَذالِيّ**
paroccipital fissure (sulcus parietooccipitalis) الشَّقُّ الجِدارِيُّ القَذالِيّ (التَّلَمُ الجِدارِيُّ القَذالِيّ)
**parodontium** (periodontium) **دَواعِمُ السِّنّ**
**parolfactory** **مُجاوِرٌ للباحَةِ الشَّمِّيَّة**
**parolivary** **مُجاوِرٌ للزَّيتونَة**
**Parona's space** **حَيِّزُ بارونا** (في المرفق)
**paroophoric** **بُوَيقِيّ**
**paroophoron TA** **البُوَيق**
**paroptic** **مُجاوِرٌ للشَّبَكِيَّة**
**parorchis** (epididymis) **البَرْبَخ**
**parosteal** متعلق **بِسَطْحِ السِّمْحاق**
**parotic** **مُجاوِرٌ للأُذُن**
**parotid** **1. نَكَفِيّ 2. مُجاوِرٌ للأُذُن**
parotid artery الشِّرْيانُ النَّكَفِيّ
parotid duct القَناةُ النَّكَفِيَّة
parotid fascia اللُّفافَةُ النَّكَفِيَّة
parotid notch الثَّلْمَةُ النَّكَفِيَّة
parotid papilla الحُلَيمَةُ النَّكَفِيَّة

parotid plexus of facial nerve الضَّفيرَةُ النَّكَفِيَّةُ للعَصَبِ الوَجْهِيّ
parotid recess الرَّدْبُ النَّكَفِيّ
parotid region النَّاحِيَةُ النَّكَفِيَّة
**parotidean** **نَكَفِيّ**
**parotideomasseteric region** **النَّاحِيَةُ النَّكَفِيَّةُ الماضِغِيَّة**
**parotidoauricularis** **الأُذُنِيَّةُ النَّكَفِيَّة** (عضلة)
**parovarian** **1. مَباضِيّ 2. مُجاوِرٌ للمَبيض**
**parovarium** (epoophoron) **المَباض**
**Parrot's node** **عُقْدَةُ بارو** (على لوحة قحف الولدان المصابين بالزهري الخلقي)
**pars TA** [pl. partes] **جُزْء** [ج: أجزاء]
pars abdominalis aortae TA الجُزْءُ البَطْنِيُّ للأَبْهَر
pars abdominalis ductus thoracici TA الجُزْءُ البَطْنِيُّ للقَناةِ الصَّدْرِيَّة
pars abdominalis et pelvina systematis autonomici الجُزْءُ البَطْنِيُّ والحَوضِيُّ للجِهازِ المُسْتَقِلّ
pars abdominalis et pelvina systematis sympathici الجُزْءُ البَطْنِيُّ والحَوضِيُّ للجِهازِ الوُدِّيّ
pars abdominalis musculi pectoralis majoris TA الجُزْءُ البَطْنِيُّ للعَضَلَةِ الصَّدْرِيَّةِ الكَبيرَة
pars abdominalis oesophagi TA الجُزْءُ البَطْنِيُّ للمَرِيء
pars abdominalis systematis autonomici الجُزْءُ البَطْنِيُّ للجِهازِ المُسْتَقِلّ
pars abdominalis ureteris TA الجُزْءُ البَطْنِيُّ للحَالِب
pars alaris musculi nasalis TA الجُزْءُ الجَناحِيُّ للعَضَلَةِ الأَنْفِيَّة
pars alveolaris mandibulae TA الجُزْءُ السِّنْخِيُّ للفَكّ
pars analis recti (canalis analis) الجُزْءُ الشَّرْجِيُّ للمُسْتَقيم (قناةُ الشَّرْج)
pars annularis vaginae fibrosae digitorum manus TA الجُزْءُ الحَلَقِيُّ للأَغْمِدَةِ اللِّفِيَّةِ لأَصابِعِ اليَدِ
pars annularis vaginae fibrosae digitorum pedis TA الجُزْءُ الحَلَقِيُّ للأَغْمِدَةِ اللِّفِيَّةِ لأَصابِعِ القَدَم
pars anterior commissurae anterioris cerebri TA الجُزْءُ الأَمامِيُّ مِنَ الصِّوارِ المُخِّيِّ الأَمامِيّ
pars anterior commissurae rostralis cerebri TA الجُزْءُ الأَمامِيُّ مِنَ الصِّوارِ المُخِّيِّ المِنْقارِيّ
pars anterior dorsi linguae TA الجُزْءُ الأَمامِيُّ لظَهْرِ اللِّسان
pars anterior faciei diaphragmaticae hepatis TA الجُزْءُ الأَمامِيُّ للوَجْهِ الحِجابِيِّ للكَبِد
pars anterior fornicis vaginae TA الجُزْءُ الأَمامِيُّ لقَبْوِ المَهْبِل
pars anterior lobuli quadrangularis الجُزْءُ الأَمامِيُّ للفُصَيصِ المُرَبَّع
pars anterior pedunculi cerebri TA الجُزْءُ الأَمامِيُّ للسُّوَيقاتِ المُخِّيَّة
pars anterior rhinencephali الجُزْءُ الأَمامِيُّ للدِّماغِ الشَّمِّيّ
pars anularis vaginae fibrosae digitorum manus TA الجُزْءُ الحَلَقِيُّ للأَغْمِدَةِ اللِّيفِيَّةِ لأَصابِعِ اليَدِ
pars anularis vaginae fibrosae digitorum pedis TA الجُزْءُ الحَلَقِيُّ للأَغْمِدَةِ اللِّيفِيَّةِ لأَصابِعِ القَدَم
pars ascendens aortae TA الجُزْءُ الصَّاعِدُ للأَبْهَر
pars ascendens duodeni TA الجُزْءُ الصَّاعِدُ للاِثْناعَشَرِيّ
pars atlantica arteriae vertebralis TA الجُزْءُ الفَهْقِيُّ للشِّرْيانِ الفِقْرِيّ
pars atlantis arteriae vertebralis
pars autonomica systematis nervosi TA الجُزْءُ المُسْتَقِلُّ للجِهازِ العَصَبِيّ
pars basilaris ossis occipitalis TA الجُزْءُ القاعِدِيُّ للعَظْمِ القَذالِيّ
pars basilaris pontis TA الجُزْءُ القاعِدِيُّ للجِسْر
pars basolateralis corporis amygdaloidei TA الجُزْءُ القاعِدِيُّ الوَحْشِيُّ للجِسْمِ اللَّوزِيّ
pars buccopharyngea musculi constrictoris pharyngis superioris TA الجُزْءُ الشِّدْقِيُّ البُلْعومِيُّ للعَضَلَةِ المُضَيِّقَةِ العُلْوِيَّةِ للبُلْعوم
pars calcaneocuboidea ligamenti bifurcati

(ligamentum calcaneocuboideum) الجُزْءُ العَقِبِيُّ النَّرْدِيُّ مِنَ الرِّباطِ المُنْشَعِب (الرِّباطُ العَقِبِيُّ النَّرْدِيّ)

pars calcaneonavicularis ligamenti bifurcati (ligamentum calcaneonaviculare) الجُزْءُ العَقِبِيُّ الزَّورَقِيُّ مِنَ الرِّباطِ المُنْشَعِب (الرِّباطُ العَقِبِيُّ الزَّورَقِيّ)

pars cardiaca gastris TA, pars cardiaca ventriculi TA الجُزْءُ الفُؤادِيُّ للمَعِدَة

pars cartilaginea septi nasi TA الجُزْءُ الغُضْروفِيُّ للوَتيرَة (لِحاجِزِ الأنْف)

pars cartilaginea systematis skeletalis TA الجُزْءُ الغُضْروفِيُّ للجِهازِ الهَيكَلِيّ

pars cartilaginea tubae auditivae TA الجُزْءُ الغُضْروفِيُّ للنَّفِير

pars caudalis lobuli quadrangularis الجُزْءُ الذَّنَبِيُّ للفُصَيصِ المُرَبَّع

pars caudalis nervi vestibularis الجُزْءُ الذَّنَبِيُّ للعَصَبِ الدِّهْليزِيّ

pars cavernosa arteriae carotidis internae TA الجُزْءُ الكَهْفِيُّ للشِّرْيانِ السُّباتِيِّ الغائِر

pars cavernosa urethrea virilis الجُزْءُ الكَهْفِيُّ للإحْليلِ الذَّكَرِيّ

pars centralis systematis nervosi TA الجُزْءُ المَرْكَزِيُّ للجِهازِ العَصَبِيّ

pars centralis ventriculi lateralis cerebri TA الجُزْءُ المَرْكَزِيُّ للبُطَينِ المُخِّيِّ الوَحْشِيّ

pars cephalica et cervicalis systematis autonomici TA الجُزْءُ الرَّأْسِيُّ والرَّقَبِيُّ للجِهازِ المُسْتَقِلّ

pars cephalica et cervicalis systematis sympathici الجُزْءُ الرَّأْسِيُّ والرَّقَبِيُّ للجِهازِ الوُدِّيّ

pars ceratopharyngea musculi constrictoris pharyngis medii TA الجُزْءُ القَرْنِيُّ البُلْعومِيُّ للعَضَلَةِ المُضَيِّقَة الوُسْطَى للبُلْعوم

pars cerebralis arteriae carotidis internae TA الجُزْءُ المُخِّيُّ للشِّرْيانِ السُّباتِيِّ الغائِر

pars cervicalis arteriae carotidis internae TA الجُزْءُ الرَّقَبِيُّ للشِّرْيانِ السُّباتِيِّ الغائِر

pars cervicalis arteriae vertebralis TA الجُزْءُ الرَّقَبِيُّ للشِّرْيانِ الفِقْرِيّ

pars cervicalis ductus thoracici الجُزْءُ الرَّقَبِيُّ للقَناةِ الصَّدْرِيَّة

pars cervicalis esophagi TA الجُزْءُ الرَّقَبِيُّ للمَرِيء

pars cervicalis medullae spinalis TA الجُزْءُ الرَّقَبِيُّ للنُّخاع

pars cervicalis oesophagi TA الجُزْءُ الرَّقَبِيُّ للمَرِيء

pars cervicalis systematis sympathici TA الجُزْءُ الرَّقَبِيُّ للجِهازِ الوُدِّيّ

pars cervicalis tracheae TA الجُزْءُ الرَّقَبِيُّ للرُّغامَى

pars chondropharyngea musculi constrictoris pharyngis medii TA الجُزْءُ الغُضْروفِيُّ البُلْعومِيُّ للعَضَلَةِ المُضَيِّقَةِ الوُسْطَى للبُلْعوم

pars ciliaris retinae TA الجُزْءُ الهَدَبِيُّ للشَّبَكِيَّة

pars clavicularis musculi pectoralis majoris TA الجُزْءُ التَّرْقُوِيُّ للعَضَلَةِ الصَّدْرِيَّةِ الكَبِيرَة

pars cochlearis nervi octavi الجُزْءُ القَوقَعِيُّ للعَصَبِ الثَّامِن

pars cochlearis nervi vestibulocochlearis الجُزْءُ القَوقَعِيُّ للعَصَبِ الدِّهْليزِيِّ القَوقَعِيّ

pars compacta TA الجُزْءُ المُكْتَنِز

pars convoluta lobuli corticalis renis TA الجُزْءُ المُلَفَّفُ لفُصَيصاتِ قِشْرَةِ الكُلْيَة

pars corneoscleralis TA الجُزْءُ القَرْنَوِيُّ الصُّلْبَوِيّ

pars corticalis arteriae cerebri mediae TA الجُزْءُ القِشْرِيُّ للشِّرْيانِ المُخِّيِّ الأوسَط

pars corticalis arteriae cerebri posterioris TA الجُزْءُ القِشْرِيُّ للشِّرْيانِ المُخِّيِّ الخَلْفِيّ

pars corticomedialis corporis amygdaloidei TA الجُزْءُ القِشْرِيُّ الإنْسِيُّ للجِسْمِ اللَّوزِيّ

pars costalis diaphragmatis TA الجُزْءُ الضِّلْعِيُّ للحِجاب

pars cranialis lobuli quadrangularis الجُزْءُ القِحْفِيُّ للفُصَيصِ المُرَبَّع

pars cricopharyngea musculi constrictoris

pharyngis superioris TA الجُزْءُ اللِّسانِيُّ البُلْعومِيُّ للعَضَلَةِ المُضَيِّقَةِ العُلْوِيَّةِ للبُلْعومِ

pars granulosa الجُزْءُ الحُبَيبيّ

pars grisea hypothalami الجُزْءُ السِّنْجابِيُّ للمِهاد

pars horizontalis duodeni TA الجُزْءُ الأُفُقِيُّ للاِثْناعَشَرِيّ

pars horizontalis ossis palatini الجُزْءُ الأُفُقِيُّ لعَظْمِ الحَنَك

pars iliaca lineae terminalis الجُزْءالحَرْقَفِيُّ للخَطِّ الانْتِهائِيّ

pars inferior fossae rhomboideae الجُزْءُ السُّفْلِيُّ للحُفْرَةِ المُعَيَّنِيَّة

pars inferior gyri frontalis medii الجُزْءُ السُّفْلِيُّ للتَّلْفيفِ الجَبْهِيِّ الإنْسِيّ

pars inferior nervi vestibularis TA الجُزْءُ السُّفْلِيُّ للعَصَبِ الدِّهْليزِيّ

pars inferior partis vestibularis nervi octavi الجُزْءُ السُّفْلِيُّ للقِسْمِ الدِّهْليزِيِّ للعَصَبِ الثّامِن

pars infraclavicularis plexus brachialis TA الجُزْءُ تَحْتَ التَّرْقُوِيِّ للضَّفيرَةِ العَضُدِيَّة

pars infralobaris TA الجُزْءُ تَحْتَ الفَصّ (فَرْعٌ مِنَ الوَريدِ الرِّئَوِيِّ العُلْوِيّ)

pars infrasegmentalis الجُزْءُ تَحْتَ القِطَع (في الرئة)

pars infundibularis lobi anterioris hypophyseos الجُزْءُ القِمْعِيُّ للفَصِّ الأَمامِيِّ للنُّخامِيَّة

pars insularis arteriae cerebri mediae TA الجُزْءُ الجَزيرِيُّ للشِّرْيانِ المُخِّيِّ الأَوسَط

pars intercartilaginea rimae glottidis TA الجُزْءُ بَينَ غَضاريفِ مَشَقِّ المِزْمار

pars intermedia adenohypophyseos TA الجُزْءُ المُتَوَسِّطُ للنُّخامِيَّةِ الغُدِّيَّة

pars intermedia bulborum TA الجُزْءُ المُتَوَسِّطُ للبَصَلَةِ الدِّهْليزِيَّة

pars intermedia fossae rhomboideae الجُزْءُ المُتَوَسِّطُ للحُفْرَةِ المُعَيَّنِيَّة

pars intermedia lobi anterioris hypophyseos الجُزْءُ

pharyngis inferioris TA الجُزْءُ الحَلَقِيُّ البُلْعومِيُّ للعَضَلَةِ المُضَيِّقَةِ السُّفْلِيَّةِ للبُلْعومِ

pars cupularis recessus epitympanici TA الجُزْءُ القُبَيبِيُّ للرَّدْبِ فَوقَ الطَّبْلِيّ

pars descendens aortae TA الجُزْءُ النّازِلُ للأَبْهَر

pars descendens duodeni TA الجُزْءُ النّازِلُ للاِثْناعَشَرِيّ

pars dextra faciei diaphragmaticae hepatis TA الجُزْءُ الأَيمَنُ للوَجْهِ الحِجابِيِّ للكَبِد

pars distalis adenohypophyseos TA الجُزْءُ القاصِي للنُّخامِيَّةِ الغُدِّيَّة

pars distalis lobi anterioris hypophyseos الجُزْءُ القاصِي لِلفَصِّ الأَمامِيِّ للنُّخامِيَّة

pars dorsalis corporis geniculati lateralis الجُزْءُ الظَّهْرانِيُّ للجِسْمِ الرُّكْبِيِّ الوَحْشِيّ

pars dorsalis corporis geniculati medialis الجُزْءُ الظَّهْرانِيُّ للجِسْمِ الرُّكْبِيِّ الإنْسِيّ

pars dorsalis diencephali الجُزْءُ الظَّهْرانِيُّ للدِّماغِ البَينِيّ

pars dorsalis pedunculi cerebri TA الجُزْءُ الظَّهْرانِيُّ للسُّوَيقَتَينِ المُخِّيَّتَين

pars dorsalis pontis TA الجُزْءُ الظَّهْرانِيُّ للجِسْر

pars endocrina pancreatis الجُزْءُ الصَّمّاوِيُّ للبَنْكِرياس

pars exocrina pancreatis الجُزْءُ الخارِجِيُّ الإِفْرازِ للبَنْكِرياس

pars flaccida membranae tympani TA الجُزْءُ الرِّخْوُ لغِشاءِ الطَّبْل

pars frontalis capsulae internae الجُزْءُ الجَبْهِيُّ للمِحْفَظَةِ الباطِنَة

pars frontalis coronae radiatae الجُزْءُ الجَبْهِيُّ للإِكْليلِ المُتَشَعِّع

pars frontalis operculi الجُزْءُ الجَبْهِيُّ للوِصاد

pars frontalis radiationis corporis callosi الجُزْءُ الجَبْهِيُّ لتَشَعُّعِ الجِسْمِ الثَّفَنِيّ

pars glabra الجُزْءُ الأَجْرَد

pars glossopharyngea musculi constrictoris

pulmonalis dextrae superioris TA الجُزْءُ داخِلَ القِطَعِ للفَرْعِ القِمِّيِّ للوَرِيدِ الرِّئَوِيِّ الأَيمَنِ العُلْوِيّ

pars intrasegmentalis rami apicoposterioris venae pulmonalis sinistrae superioris TA الجُزْءُ داخِلَ القِطَعِ للفَرْعِ القِمِّيِّ الخَلْفِيِّ للوَرِيدِ الرِّئَوِيِّ الأَيسَرِ العُلْوِيّ

pars iridica retinae TA الجُزْءُ القُزَحِيُّ للشَّبَكِيَّة

pars labialis musculi orbicularis oris TA الجُزْءُ الشَّفَوِيُّ للعَضَلَةِ الدُّوَيرِيَّةِ للفَم

pars lacrimalis musculi orbicularis oculi TA الجُزْءُ الدَّمْعِيُّ للعَضَلَةِ الدُّوَيرِيَّةِ للعَين

pars laryngea pharyngis TA الجُزْءُ الحَنْجَرِيُّ للبُلْعوم

pars lateralis arcus longitudinalis pedis TA الجُزْءُ الوَحْشِيُّ للقَوسِ الطُّولاَنِيَّةِ للقَدَم

pars lateralis fornicis vaginae TA الجُزْءُ الوَحْشِيُّ لقَبْوِ المَهْبِل

pars lateralis musculorum intertransversariorum posteriorum cervicis TA الجُزْءُ الوَحْشِيُّ للعَضَلاتِ بَيْنَ المُسْتَعْرِضَاتِ الخَلْفِيَّةِ الرَّقَبِيَّة

pars lateralis ossis occipitalis TA الجُزْءُ الوَحْشِيُّ للعَظْمِ القَذالِيّ

pars lateralis ossis sacri TA الجُزْءُ الوَحْشِيُّ لعَظْمِ العَجُز

pars lenticulothalamicus capsulae interna TA الجُزْءُ العَدَسِيُّ المِهادِيُّ للمِحْفَظَةِ البَاطِنَة

pars libera columnae fornicis الجُزْءُ الحُرُّ لعَمودِ القَبْو

pars libera membri inferioris TA الجُزْءُ الحُرُّ للطَّرَفِ السُّفْلِيّ (عِظامُ الطَّرَفِ السُّفْلِيّ)

pars libera membri superioris TA الجُزْءُ الحُرُّ للطَّرَفِ العُلْوِيّ (عِظامُ الطَّرَفِ العُلْوِيّ)

pars lumbalis diaphragmatis TA الجُزْءُ القَطَنِيُّ للحِجاب

pars lumbalis medullae spinalis TA الجُزْءُ القَطَنِيُّ للنُّخاع

pars magnocellularis nuclei rubri TA الجُزْءُ الضَّخْمُ الخَلاَيا للنَّواةِ الحُمْراء

pars marginalis musculi orbicularis oris TA الجُزْءُ المُتَوَسِّطُ للفَصِّ الأَمامِيِّ للنُّخامِيَّة

pars intermembranacea rimae glottidis TA الجُزْءُ بَينَ أَغْشِيَةِ مَشَقِّ المِزْمار

pars intersegmentalis TA الجُزْءُ بَينَ القِطَعِ (في الرئة)

pars intersegmentalis rami anterioris venae pulmonalis dextrae superioris TA الجُزْءُ بَينَ القِطَعِ للفَرْعِ الأَمامِيِّ للوَرِيدِ الرِّئَوِيِّ الأَيمَنِ العُلْوِيّ

pars intersegmentalis rami anterioris venae pulmonalis sinistrae superioris TA الجُزْءُ بَينَ القِطَعِ للفَرْعِ الأَمامِيِّ للوَرِيدِ الرِّئَوِيِّ الأَيسَرِ العُلْوِيّ

pars intersegmentalis rami apicalis venae pulmonalis dextrae superioris TA الجُزْءُ بَينَ القِطَعِ للفَرْعِ القِمِّيِّ للوَرِيدِ الرِّئَوِيِّ الأَيمَنِ العُلْوِيّ

pars intersegmentalis rami apicoposterioris venae pulmonalis sinistrae superioris TA الجُزْءُ بَينَ القِطَعِ للفَرْعِ القِمِّيِّ الخَلْفِيِّ للوَرِيدِ الرِّئَوِيِّ الأَيسَرِ العُلْوِيّ

pars interstitialis tubae uterinae الجُزْءُ الخِلاَلِيُّ للبوق

pars intracanicularis nervi optici TA الجُزْءُ داخِلَ القَناةِ البَصَرِيَّة للعَصَبِ البَصَرِيّ

pars intracranialis arteriae vertebralis TA الجُزْءُ داخِلَ القِحْفِ للشِّرْيانِ الفِقارِيّ

pars intracranialis nervi optici TA الجُزْءُ داخِلَ القِحْفِ للعَصَبِ البَصَرِيّ

pars intralaminaris nervi optici TA الجُزْءُ داخِلَ الصَّفائِحِ للعَصَبِ البَصَرِيّ

pars intraocularis nervi optici TA الجُزْءُ داخِلَ المُقْلَةِ للعَصَبِ البَصَرِيّ

pars intrasegmentalis TA الجُزْءُ داخِلَ القِطَعِ (في الرئة)

pars intrasegmentalis rami anterioris venae pulmonalis dextrae superioris TA الجُزْءُ داخِلَ القِطَعِ للفَرْعِ الأَمامِيِّ للوَرِيدِ الرِّئَوِيِّ الأَيمَنِ العُلْوِيّ

pars intrasegmentalis rami anterioris venae pulmonalis sinistrae superioris TA الجُزْءُ داخِلَ القِطَعِ للفَرْعِ الأَمامِيِّ للوَرِيدِ الرِّئَوِيِّ الأَيسَرِ العُلْوِيّ

pars intrasegmentalis rami apicalis venae

pars olfactoria corporis amygdaloidei TA الجُزْءُ الشَّمِّيُّ للجِسْمِ اللَّوزِيّ

pars opercularis gyri frontalis inferioris TA الجُزْءُ الوِصادِيُّ للتَّلْفيفِ الجَبْهِيِّ السُّفْلِيّ

pars optica retinae TA الجُزْءُ البَصَرِيُّ للشَّبَكِيَّة

pars oralis pharyngis TA الجُزْءُ الفَمَوِيُّ للبُلْعوم

pars orbitalis glandulae lacrimalis TA الجُزْءُ الحَجاجِيُّ للغُدَّةِ الدَّمْعِيَّة

pars orbitalis gyri frontalis inferioris TA الجُزْءُ الحَجاجِيُّ للتَّلْفيفِ الجَبْهِيِّ السُّفْلِيّ

pars orbitalis musculi orbicularis oculi TA الجُزْءُ الحَجاجِيُّ للعَضَلَةِ الدُّوَيرِيَّةِ للعَينِ

pars orbitalis nervi optici TA الجُزْءُ الحَجاجِيُّ للعَصَبِ البَصَرِيّ

pars orbitalis ossis frontalis TA الجُزْءُ الحَجاجِيُّ للعَظْمِ الجَبْهِيّ

pars ossea septi nasi TA الجُزْءُ العَظْمِيُّ للوَتيرَة

pars ossea systematis skeletalis TA الجُزْءُ العَظْمِيُّ للجِهازِ الهيكَلِيّ

pars ossea tubae auditivae TA الجُزْءُ العَظْمِيُّ للنَّفير

pars palpebralis glandulae lacrimalis TA الجُزْءُ الجَفْنِيُّ للغُدَّةِ الدَّمْعِيَّة

pars palpebralis musculi orbicularis oculi TA الجُزْءُ الجَفْنِيُّ للعَضَلَةِ الدُّوَيرِيَّةِ للعَين

pars parasympathica systematis nervosi autonomici TA الجُزْءُ اللاَّوُدِّيُّ للجِهازِ العَصَبِيِّ المُسْتَقِلّ

pars parietalis coronae radiatae الجُزْءُ الجِدارِيُّ للإِكْليلِ المُتَشَعِّع

pars parvocellularis nuclei rubri TA الجُزْءُ الصَّغيرُ الخَلاَيا للنَّواةِ الحَمْراء

pars patens arteriae umbilicalis TA الجُزْءُ السَّالِكُ مِنَ الشِّرْيانِ السُّرِّيّ

pars pelvica systematis autonomici TA الجُزْءُ الحَوضِيُّ للجِهازِ المُسْتَقِلّ

pars pelvica ureteris TA الجُزْءُ الحَوضِيُّ للحالِب

الهامِشِيُّ لعَضَلَةِ الفَمِ الدُّوَيرِيَّة

pars marginalis sulci cinguli الجُزْءُ الهامِشِيُّ للتَّلَمِ الحِزامِيّ

pars mastoidea ossis temporalis الجُزْءُ الخُشَّائِيُّ للعَظْمِ الصُّدْغِيّ

pars medialis arcus longitudinalis pedis TA الجُزْءُ الإِنْسِيُّ للقَوسِ الطُّولاَنِيَّةِ للقَدَم

pars medialis musculorum intertransversariorum posteriorum cervicis TA الجُزْءُ الإِنْسِيُّ للعَضَلاَتِ بَينَ المُسْتَعْرِضاتِ الخَلْفِيَّةِ الرَّقَبِيَّة

pars mediastinalis faciei medialis pulmonis TA الجُزْءُ المَنْصِفِيُّ للوَجْهِ الإِنْسِيِّ لِلرِّئَة

pars membranacea septi atriorum الجُزْءُ الغِشائِيُّ للحاجِزِ بَينَ الأُذَينَين

pars membranacea septi interventricularis TA الجُزْءُ الغِشائِيُّ للحاجِزِ بَينَ البُطَيْنَين

pars mobilis septi nasi TA الجُزْءُ المُتَحَرِّكُ للوَتيرَة

pars muscularis septi interventricularis الجُزْءُ العَضَلِيُّ للحاجِزِ بَينَ البُطَيْنَين

pars mylopharyngea musculi constrictoris pharyngis superioris TA الجُزْءُ الضِّرْسِيُّ البُلْعومِيُّ للعَضَلَةِ المُضَيِّقَةِ العُلْوِيَّةِ للبُلْعوم

pars nasalis ossis frontalis TA الجُزْءُ الأَنْفِيُّ للعَظْمِ الجَبْهِيّ

pars nasalis pharyngis TA الجُزْءُ الأَنْفِيُّ للبُلْعوم

pars nervosa retinae TA الجُزْءُ العَصَبِيُّ للشَّبَكِيَّة

pars obliqua musculi cricothyroidei TA الجُزْءُ المائِلُ للعَضَلَةِ الحَلَقِيَّةِ الدَّرَقِيَّة

pars occipitalis capsulae internae الجُزْءُ القَذالِيُّ للمِحْفَظَةِ الباطِنَة

pars occipitalis coronae radiatae الجُزْءُ القَذالِيُّ للإكليلِ المُتَشَعِّع

pars occipitalis radiationis corporis callosi الجُزْءُ القَذالِيُّ المُتَشَعِّعُ للجِسْمِ الثَّفَنِيّ

pars occlusa arteriae umbilicals TA الجُزْءُ المُنْغَلِقُ للشِّرْيانِ السُّرِّيّ

pars posterior rhinencephali الجُزْءُ الخَلْفِيُّ للدِّماغِ الشَّمِّيّ

pars postlaminaris nervi optici TA الجُزْءُ بَعْدَ الصَّفيحَةِ للعَصَبِ البَصَرِيّ

pars postsulcalis dorsi linguae TA الجُزْء خَلْفَ التَّلَم ، لظَهْرِ اللِّسانِ

pars precommunicalis arteriae cerebri anterioris TA الجُزْءُ قَبْلَ الاتِّصاليّ للشِّرْيانِ المُخِّيّ الأماميّ

pars precommunicalis arteriae cerebri posterioris TA الجُزْءُ قَبْلَ الاتِّصاليّ للشِّرْيانِ المُخِّيّ الخَلْفِيّ

pars prelaminaris nervi optici TA الجُزْءُ قَبْلَ الصَّفيحَة للعَصَبِ البَصَرِيّ

pars presulcalis dorsi linguae TA الجُزْءُ أمامَ التَّلَم لظَهْرِ اللِّسانِ

pars prevertebralis arteriae vertebralis TA الجُزْءُ أمامَ الفِقْرِيّ للشِّرْيانِ الفِقْرِيّ

pars profunda glandulae parotideae TA الجُزْءُ العَميقُ للغُدَّةِ النَّكَفِيَّة

pars profunda musculi masseteris TA الجُزْءُ العَميقُ للعَضَلَةِ الماضِغَة

pars profunda musculi sphincteris ani externi TA الجُزْءُ العَميقُ للعَضَلَةِ المَصَرَّةِ الظَّاهِرَةِ للشَّرَج

pars prostatica urethrae masculinae TA, pars prostatica urethrae virilis الجُزْءُ البروسْتاتِيُّ للإحْليلِ الذَّكَرِيّ

pars pterygopharyngea musculi constrictoris pharyngis superioris TA الجُزْءُ الجَناحِيُّ البُلْعومِيُّ للعَضَلَةِ المُضَيِّقَةِ العُلْوِيَّةِ للبُلْعوم

pars pylorica gastris TA, pars pylorica ventriculi TA الجُزْءُ البَوّابِيُّ للمَعِدَة

pars quadrata TA الجُزْءُ المُرَبَّع (مِنَ الكَبِد)

pars radiata lobuli corticalis renis TA الجُزْءُ المُتَشَعِّعُ لفُصَيْصاتِ قِشْرَةِ الكُلْيَة

pars recta musculi cricothyroidei TA الجُزْءُ المُسْتَقيمُ للعَضَلَةِ الحَلْقِيَّةِ الدَّرَقِيَّة

pars reticularis TA الجُزْءُ الشَّبَكِيّ

pars pelvina systematis sympathici الجُزْءُ الحَوضِيُّ للجِهازِ الوُدِّيّ

pars pelvina ureteris الجُزْءُ الحَوضِيُّ للحالِب

pars peripherica systematis nervosi TA الجُزْءُ المُحيطِيُّ للجِهازِ العَصَبِيّ

pars perpendicularis ossis palatini الجُزْءُ المُعامِدُ للعَظْمِ الحَنَكِيّ

pars petrosa arteriae carotidis internae TA الجُزْءُ الصَّخْرِيُّ للشِّرْيانِ السُّباتِيِّ الغائِر

pars petrosa ossis temporalis TA الجُزْءُ الصَّخْرِيُّ للعَظْمِ الصُّدْغِيّ

pars pharyngea lobi anterioris hypophyseos الجُزْءُ البُلْعومِيُّ للفَصِّ الأماميّ للنُّخامِيَّة

pars pigmentosa retinae TA الجُزْءُ المُصْطَبِغُ للشَّبَكِيَّة

pars plana corporis ciliaris الجُزْءُ المُسَطَّحُ للجِسْمِ الهَدَبِيّ

pars plicata corporis ciliaris (corona ciliaris) الجُزْءُ المُتَثَنّي مِنَ الجِسْمِ الهَدَبِيّ (الإكْليلُ الهَدَبِيّ)

pars postcommunicalis arteriae cerebri anterioris TA الجُزْءُ بَعْدَ الاتِّصاليّ للشِّرْيانِ المُخِّيّ الأماميّ

pars postcommunicalis arteriae cerebri posterioris TA الجُزْءُ بَعْدَ الاتِّصاليّ للشِّرْيانِ المُخِّيّ الخَلْفِيّ

pars posterior commissurae anterioris cerebri TA الجُزْءُ الخَلْفِيُّ للصِّوارِ الأماميّ للمُخّ

pars posterior commissurae rostralis cerebri TA الجُزْءُ الخَلْفِيُّ للصِّوارِ المِنْقارِيّ للمُخّ

pars posterior dorsi linguae TA الجُزْءُ الخَلْفِيُّ لظَهْرِ اللِّسان

pars posterior faciei diaphragmaticae hepatis TA الجُزْءُ الخَلْفِيُّ للوَجْهِ الحِجابِيّ للكَبِد

pars posterior fornicis vaginae TA الجُزْءُ الخَلْفِيُّ لقَبْوِ المَهْبِل

pars posterior lobuli quadrangularis TA الجُزْءُ الخَلْفِيُّ للفُصَيصِ المُرَبَّع

pars posterior pedunculi cerebri TA الجُزْءُ الخَلْفِيُّ للسُّوَيقَةِ المُخِّيَّة

pars retrolentiformis capsulae internae TA الجُزْءُ خَلْفَ الطَّبَقَةِ العَدَسِيَّةِ الشَّكْلِ للمِحْفَظَةِ البَاطِنَة

pars rostralis lobuli quadrangularis TA الجُزْءُ المِنْقارِيُّ للفُصَيصِ المُرَبَّع

pars rostralis nervi vestibularis TA الجُزْءُ المِنْقارِيُّ للعَصَبِ الدِّهْليزِيّ

pars sacralis lineae terminalis TA الجُزْءُ العَجُزِيُّ للخَطِّ الانْتِهائِيّ

pars sacralis medullae spinalis TA الجُزْءُ العَجُزِيُّ للنُّخاع

pars secunda radicis nervi facialis جُزْءُ الجَذْرِ الثَّانِي للعَصَبِ الوَجْهِيّ

pars sphenoidalis arteriae cerebri media TA الجُزْءُ الوَتِدِيُّ للشِّريانِ المُخِّيِّ الأَوسَط

pars spinalis nervi accessorii TA الجُزْءُ النُّخاعِيُّ للعَصَبِ الإِضافِيّ

pars spongiosa urethrae masculinae TA الجُزْءُ الإِسْفَنْجِيُّ للإِحْليلِ الذَّكَرِيّ

pars squamosa ossis temporalis TA الجُزْءُ الصَّدَفِيُّ للعَظْمِ الصُّدْغِيّ

pars sternalis diaphragmatis TA الجُزْءُ القَصِّيُّ للحِجاب

pars sternocostalis musculi pectoralis majoris الجُزْءُ القَصِّيُّ الضِّلْعِيُّ للعَضَلَةِ الصَّدْرِيَّةِ الكَبيرَة TA

pars subcutanea musculi sphincteris ani externi الجُزْءُ تَحْتَ الجِلْدِيِّ للعَضَلَةِ المَصَرَّةِ الظَّاهِرَةِ للشَّرَج TA

pars subfrontalis sulci cinguli الجُزْءُ تَحْتَ الجَبْهِيِّ للتَّلَمِ الحِزامِيّ

pars sublentiformis capsulae internae TA الجُزْءُ تَحْتَ الطَّبَقَةِ العَدَسِيَّةِ الشَّكْلِ للمِحْفَظَةِ البَاطِنَة

pars superficialis glandulae parotidis TA الجُزْءُ السَّطْحِيُّ للغُدَّةِ النَّكَفِيَّة

pars superficialis musculi masseteris TA الجُزْءُ السَّطْحِيُّ للعَضَلَةِ الماضِغَة

pars superficialis musculi sphincteris ani externi الجُزْءُ السَّطْحِيُّ للعَضَلَةِ المَصَرَّةِ الظَّاهِرَةِ لِلشَّرَج TA

pars superior duodeni TA الجُزْءُ العُلْوِيُّ للاثْناعَشَرِيّ

pars superior faciei diaphragmaticae hepatic الجُزْءُ العُلْوِيُّ للوَجْهِ الحِجابِيِّ لِلكَبِد TA

pars superior fossae rhomboideae الجُزْءُ العُلْوِيُّ للحُفْرَةِ المُعَيَّنِيَّة

pars superior ganglii vestibularis TA الجُزْءُ العُلْوِيُّ للعُقْدَةِ الدِّهْليزِيَّة

pars superior gyri frontalis medii الجُزْءُ العُلْوِيُّ للتَّلْفيفِ الجَبْهِيِّ الأَوسَط

pars superior partis vestibularis nervi octavi الجُزْءُ العُلْوِيُّ للقِسْمِ الدِّهْليزِيِّ للعَصَبِ الثَّامِن

pars supraclavicularis plexus brachialis TA الجُزْءُ فَوقَ التَّرْقُوِيِّ للضَّفيرَةِ العَضُدِيَّة

pars sympathica systematis nervosi autonomici الجُزْءُ الوُدِّيُّ للجهازِ العَصَبِيِّ المُسْتَقِلّ

pars temporalis coronae radiatae الجُزْءُ الصُّدْغِيُّ للإِكْليلِ المُتَشَعِّع

pars temporalis operculi الجُزْءُ الصُّدْغِيُّ للوِصاد

pars temporalis radiationis corporis callosi الجُزْءُ الصُّدْغِيُّ المُتَشَعِّعُ للجِسْمِ الثَّفَنِيّ

pars tensa membranae tympani TA الجُزْءُ المُوَتَّرُ لِغِشاءِ الطَّبْل

pars terminalis arteriae cerebri mediae TA الجُزْءُ الانْتِهائِيُّ الشِّرْيانِ الدِّماغِيِّ الأَوسَط

pars terminalis arteriae cerebri posterioris TA الجُزْءُ الانْتِهائِيُّ للشِّرْيانِ الدِّماغِيِّ الخَلْفِيّ

pars thalamolenticularis capsulae internae TA الجُزْءُ المِهادِيُّ العَدَسِيُّ للمِحْفَظَةِ البَاطِنَة

pars thoracalis oesophagi الجُزْءُ الصَّدْرِيُّ للمَرِيء

pars thoracalis systematis autonomici الجُزْءُ الصَّدْرِيُّ للجهازِ المُسْتَقِلّ

pars thoracalis systematis sympathici الجُزْءُ الصَّدْرِيُّ للجهازِ الوُدِّيّ

pars thoracica aortae TA الجُزْءُ الصَّدْرِيُّ للأَبْهَر

pars thoracica ductus thoracici TA الجُزْءُ الصَّدْرِيُّ للقَناةِ الصَّدْرِيَّة

pars thoracica esophagi TA الجُزْءُ الصَّدْرِيُّ للمَرِيء
pars thoracica medullae spinalis TA الجُزْءُ الصَّدْرِيُّ للنُّخاع
pars thoracica systematis autonomici الجُزْءُ الصَّدْرِيُّ للجهازِ المُسْتَقِلّ
pars thoracica tracheae TA الجُزْءُ الصَّدْرِيُّ للرُّغامَى
pars thoracici oesophagi TA الجُزْءُ الصَّدْرِيُّ للمَرِيء
pars thyropharyngea musculi constrictoris pharyngis inferioris TA الجُزْءُ الدَّرَقِيُّ البُلْعومِيُّ للعَضَلَةِ المُضَيِّقَةِ السُّفْلِيَّةِ للبُلْعوم
pars tibiocalcanea ligamenti medialis TA الجُزْءُ الظُّنْبوبِيُّ العَقِبِيُّ للرِّباطِ الإنْسِيّ
pars tibionavicularis ligamenti medialis TA الجُزْءُ الظُّنْبوبِيُّ الزَّورَقِيُّ للرِّباطِ الإنْسِيّ
pars tibiotalaris anterior ligamenti medialis TA الجُزْءُ الظُّنْبوبِيُّ الكاحِلِيُّ الأَمامِيُّ للرِّباطِ الإنْسِيّ
pars tibiotalaris posterior ligamenti medialis TA الجُزْءُ الظُّنْبوبِيُّ الكاحِلِيُّ الخَلْفِيُّ للرِّباطِ الإنْسِيّ
pars transversa musculi nasalis TA الجُزْءُ المُسْتَعْرِضُ للعَضَلَةِ الأَنْفِيَّة
pars transversa TA الجُزْءُ المُسْتَعْرِض
pars transversa rami sinistri venae portae hepatis TA الجُزْءُ المُسْتَعْرِضُ لِلفَرْعِ الأَيسَرِ للوَرِيدِ البابِيِّ الكَبِدِيّ
pars transversaria arteriae vertebralis TA الجُزْءُ المُسْتَعْرِضُ للشِّرْيانِ الفِقارِيّ
pars triangularis الجُزْءُ المُثَلَّث
pars triangularis gyri frontalis inferioris TA الجُزْءُ المُثَلَّثُ للتَّلْفِيفِ الجَبْهِيِّ السُّفْلِيّ
pars tuberalis adenohypophyseos TA الجُزْءُ الحَدَبِيُّ للنُّخامِيَّةِ الغُدِّيَّة
pars tuberalis lobi anterioris hypophyseos الجُزْءُ الحَدَبِيُّ للفَصِّ الأَمامِيِّ لِلنُّخامِيَّة
pars tympanica ossis temporalis TA الجُزْءُ الطَّبْلِيُّ للعَظْمِ الصُّدْغِيّ
pars umbilicalis TA الجُزْءُ السُّرِّيّ
pars umbilicalis rami sinistrae venae portae hepatis TA الجُزْءُ السُّرِّيُّ لِلفَرْعِ الأَيسَرِ للوَرِيدِ البابِيِّ الكَبِدِيّ
pars uterina placentae TA الجُزْءُ الرَّحِمِيُّ للمَشيمَة
pars uterina tubae uterinae TA الجُزْءُ الرَّحِمِيُّ للبُوق
pars uvealis TA الجُزْءُ العِنَبِيّ
pars vagalis nervi accessorii TA الجُزْءُ المُبْهَمِيُّ للعَصَبِ الإضافِيّ
pars ventralis corporis geniculati lateralis الجُزْءُ البَطْنانِيُّ للجِسْمِ الرُّكْبِيِّ الوَحْشِيّ
pars ventralis corporis geniculati medialis TA الجُزْءُ البَطْنانِيُّ للجِسْمِ الرُّكْبِيِّ الإنْسِيّ
pars ventralis diencephali الجُزْءُ البَطْنانِيُّ للدِّماغِ البَيْنِيّ
pars ventralis pedunculi cerebri TA الجُزْءُ البَطْنانِيُّ للسُّوَيقَةِ المُخِّيَّة
pars ventralis pontis TA الجُزْءُ البَطْنانِيُّ للجِسْر
pars vertebralis faciei costalis pulmonis TA الجُزْءُ الفِقْرِيُّ للوَجْهِ الضِّلْعِيِّ للرِّئَة
pars vertebralis faciei medialis pulmonis TA الجُزْءُ الفِقْرِيُّ للوَجْهِ الإنْسِيِّ للرِّئَة
pars vestibularis nervi octavi الجُزْءُ الدِّهْليزِيُّ للعَصَبِ الثّامِن
pars vestibularis nervi vestibulocochlearis الجُزْءُ الدِّهْليزِيُّ للعَصَبِ الدِّهْليزِيِّ القَوقَعِيّ

**part** **جزء**
**partes TA** [sing. pars] **أَجْزاء** [ف: جزء]
partes corporis humani TA أَجْزاءُ جِسْمِ الإنْسان
partes transversa et alaris musculi nasalis TA الجُزْآنِ المُسْتَعْرِضُ والجَناحِيُّ للعَضَلَةِ الأَنْفِيَّة

**parumbilical** **مُجاوِرٌ للسُّرَّة**
**Passavant's bar** **عارِضَةُ باسّافان** (في البلعوم أثناء البلع)
**Passavant's ridge** **حَرْفُ باسّافان** (الحَرْفُ البُلْعومِيُّ البَلْعِيّ)
**patella** **رَضفَة**
patella bipartita رَضفَةٌ مَشْطورَة

patella cubiti رَضَفَةُ المِرْفَق

patella partita رَضَفَةٌ مُجَزَّأَة

**patellar** رَضَفِيّ

patellar fossa of femur (facies patellaris femoris) الوَجْهُ الرَّضَفِيُّ للفَخِذِيّ

patellar fossa of tibia (area intercondylaris anterior tibiae) الحُفْرَةُ الرَّضَفِيَّةُ للظُّنْبوب (الباحَةُ الأمامِيَّةُ بَيْنَ لُقْمَتَي الظُّنْبوب)

patellar incisure of femur (facies patellaris femoris) الثُّلْمَةُ الرَّضَفِيَّةُ للفَخِذ (الوَجْهُ الرَّضَفِيُّ لِلفَخِذِيّ)

patellar ligament الرِّباطُ الرَّضَفِيّ

patellar plexus الضَّفيرَةُ الرَّضَفِيَّة

patellar reflex مُنْعَكِسٌ رَضَفِيّ

patellar region النَّاحِيَةُ الرَّضَفِيَّة

patellar synovial fold الطَّيَّةُ الرَّضَفِيَّةُ الزَّلِيلِيَّة

patellar tendon وَتَرٌ رَضَفِيّ

patellar tuberosity (tuberositas tibiae) الأُحْدوبَةُ الرَّضَفِيَّة (الأُحدوبَةُ الظُّنبوبِيَّة)

**patellofemoral** رَضَفِيٌّ فَخِذِيّ

**patency** سالِكِيَّة

**patent ductus arteriosus** القناة الشريانيّة السالكة


patent ductus arteriosus
القناة الشريانيّة السالكة

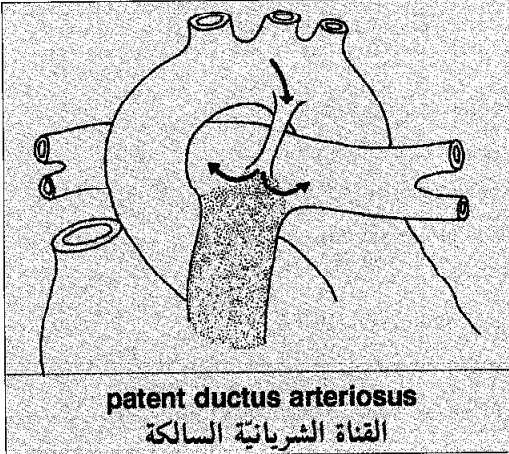

**path** مَسار

**pathetic nerve** (nervus trochlearis) العَصَبُ الاشْتِياقِيّ (العَصَبُ البَكَرِيّ)

**patho-** 1. سابِقَة بِمعنى مَرَض 2. سابِقَة بمعنى باثولوجيّ

**pathological anatomy** التَّشْرِيحُ الباثولوجيّ

**pathologist** إخْتِصاصِيُّ الباثولوجيا

**pathology** التَّشْرِيحُ المَرَضِيّ؛ الباثولوجيا

**pathway** سَبيل؛ مَسْلَك

**pavilion** صيوان

pavilion of the ear صيوانُ الأُذُن

pavilion of the oviduct صيوانُ البوق

pavilion of the pelvis صِيْوانُ الحَوض

**Pawlik's triangle, Pawlik's trigone** مُثَلَّثُ بوليك (في المهبل)

**pear-shaped area** الباحَةُ الكُمَّثْرِيَّةُ الشَّكْل

**pearl** لُؤْلُؤَة

pearl nodule عُقَيْدَةٌ لُؤْلُؤِيَّة

**Pecquet's reservoir** (cisterna chyli) مُسْتَوْدَعُ بيكيه (صِهْريجُ الكَيلوس)

**pecta** [sing. pectus] صُدُور [ف: صَدْر]

**pecten TA** مِمْشَط

pecten of anal canal مِمْشَطُ القَناةِ الشَّرَجِيَّة

pecten ossis pubis TA مِمْشَطُ عَظْمِ العانَة

pecten sclera مِمْشَطُ الصُّلْبَة

**pectinate** مِمْشَطِيّ؛ مِشْطَوِيّ

pectinate ligament of iridocorneal angle (reticulum trabeculare anguli iridocornealis) الرِّباطُ المِشْطَوِيُّ للزَّاوِيَةِ القُزَحِيَّةِ القَرْنَوِيَّة (الشَّبَكَةُ التَّرْبيقِيَّةُ للزَّاوِيَةِ القُزَحِيَّةِ القَرْنَوِيَّة)

pectinate zone المِنْطَقَةُ المِمْشَطِيَّة

**pectineal** 1. عانِيّ 2. مِشْطِيّ

pectineal crest of femur (linea pectinea femoris) العُرْفُ المِشْطِيُّ للفَخِذ (الخَطُّ المِشْطِيُّ لِلفَخِذِي)

pectineal fascia اللِّفافَةُ العانِيَّة

pectineal ligament الرِّباطُ العانِيّ

pectineal line 1. الخَطُّ العانِيّ 2. الخَطُّ المِشْطِيُّ (لِلفَخِذِي)

pectineal muscle العَضَلَةُ العانِيَّة

pectineal part of inguinal ligament (ligamentum lacunare) الجُزْءُ العانِيُّ للرِّباطِ الأُرْبِيّ (الرِّباطُ الجَوبِيّ)

**pectiniform** مِمْشَطِيّ ؛ مِشْطِيّ
**pectora** [sing. pectus] صُدُور [ف: صَدْر]
**pectoral** صَدْرِيّ
pectoral cavity جَوفُ الصَّدْر
pectoral fascia اللِّفافَةُ الصَّدْرِيَّة
pectoral girdle الحِزامُ الصَّدْرِيّ
pectoral limb (membrum superius) الطَّرَفُ العُلْوِيّ
pectoral nerve العَصَبُ الصَّدْرِيّ
**pectoralis** صَدْرِيّ
pectoralis major العَضَلَةُ الصَّدْرِيَّةُ الكُبْرَى
pectoralis minor العَضَلَةُ الصَّدْرِيَّةُ الصُّغْرَى
**pectus** صُدْرَة
**pectunculus** مُشَيط [تشريح]
**pedal** قَدَمِيّ
**pedes** [sing. pes] أَقْدام [ف: قَدَم]
**pedicel** (pedicle) عُنَيْقَة
**pedicellate, pedicellated** (pedicellated) مُعَنَّق
**pedicellation** تَعَنُّق
**pedicle** عُنَيقَة
pedicle of lung (radix pulmonis) عُنَيقَةُ الرِّئَة (جَذْرُ الرِّئَة)
pedicle of neural arch عُنَيقَةُ القَوسِ العَصَبِيَّة
pedicle of vertebral arch عُنَيقَةُ قَوسِ الفِقْرَة
**pedicled, pediculate** مُعَنَّق
**pediculation** تَعَنُّق
**pediculus TA** عُنَيقَة
pediculus arcus vertebrae TA عُنَيقَةُ قَوسِ الفِقْرَة
pediculus pulmonis TA (radix pulmonis) عُنَيقَةُ الرِّئَة (جَذْرُ الرِّئَة)
**pedion** (pedium) الأَخْمَص
**pediphalanx** سُلاَمَى إِصْبَعِ القَدَم [تشريح]
**pedistibulum** (stapes) العَظْمُ الرِّكابِيّ [تشريح]
**pedium** (pedion) الأَخْمَص [تشريح]
**peduncle** سُوَيقَة
peduncle of flocculus سُوَيقَةُ النُّدْفَة
peduncle of hypophysis سُوَيقَةُ النُّخامِيَّة
peduncle of pineal body سُوَيقَةُ الجِسْمِ الصَّنَوبَرِيّ
**peduncular** سُوَيقِيّ
peduncular loop العُرْوَةُ السُّوَيقِيَّة
**pedunculated** مُسَوَّق
pedunculated hydatid (appendix of epididymis) كِيْسَةٌ عُدارِيَّةٌ مُسَوَّقَة (زائِدَةُ البَرْبَخ)
**pedunculi** [sing. pedunculus] سُوَيقات [ف: سُوَيقَة]
pedunculi cerebelli السُّوَيقاتُ المُخَيخِيَّة
**pedunculus TA** [pl. pedunculi] سُوَيقَة [ج: سُوَيْقات]
pedunculus cerebellaris caudalis السُّوَيقَةُ المُخَيخِيَّةُ الذَّنَبِيَّة
pedunculus cerebellaris cranialis السُّوَيقَةُ المُخَيخِيَّةُ القِحْفِيَّة
pedunculus cerebellaris inferior TA السُّوَيقَةُ المُخَيخِيَّةُ السُّفْلِيَّة
pedunculus cerebellaris medius TA السُّوَيقَةُ المُخَيخِيَّةُ الوُسْطَى
pedunculus cerebellaris pontinus TA السُّوَيقَةُ المُخَيخِيَّةُ الجِسْرِيَّة
pedunculus cerebellaris rostralis السُّوَيقَةُ المُخَيخِيَّةُ المِنْقارِيَّة
pedunculus cerebellaris superior TA السُّوَيقَةُ المُخَيخِيَّةُ العُلْوِيَّة
pedunculus cerebralis TA السُّوَيقَةُ المُخِّيَّة
pedunculus cerebri TA السُّوَيقَةُ الدِّماغِيَّة
pedunculus corporis callosi سُوَيقَةُ الجِسْمِ الثَّفَنِيّ
pedunculus corporis mamillaris سُوَيقَةُ الجِسْمِ الحَلَمِيّ
pedunculus flocculi TA سُوَيقَةُ النُّدْفَة
pedunculus thalami anterior السُّوَيقَةُ المِهادِيَّةُ الأَمامِيَّة
pedunculus thalami caudalis TA السُّوَيقَةُ المِهادِيَّةُ الذَّنَبِيَّة
pedunculus thalami inferior TA السُّوَيقَةُ المِهادِيَّةُ السُّفْلِيَّة
pedunculus thalami posterior السُّوَيقَةُ المِهادِيَّةُ الخَلْفِيَّة

pedunculus thalami superior السُّوَيقَةُ المِهادِيَّةُ العُلْوِيَّة
pedunculus vitellinus (yolk stalk) سُوَيقَةُ المُحّ
**PEEP** (positive end expiratory pressure) مختصر **ضَغْطُ نِهايَةِ الزَّفيرِ الإيجابِيّ**
**peg-and-socket joint** (gomphosis) **مَفْصِلٌ وَتَدِيّ** (مَرْتَج)
**pelage** **1. كُسْوَةُ البَدَن 2. شَعْرُ البَدَن**
**pellucid** **شَفّاف**
pellucid zone المِنْطَقَةُ الشَّفافَة
**pelmatic** (plantar) **أَخْمَصِيّ**
**peltate** **دِرْعِيُّ الشَّكْل**
**pelves** [sing. pelvis] **أَحْواض** [ف: حَوض]
**pelvi-** 1. سابقة بمعنى: **الحُوَيْضَة** (حوض الكلية) 2. سابقة بمعنى **الحَوْض**
**pelviabdominal** **حَوضِيٌّ بَطْنِيّ**
**pelvic** **حَوضِيّ**
pelvic bone (os coxae TA) عَظْمُ الحَوض (عَظْمُ الوَرِك)
pelvic belt حِزامٌ حَوضِيّ
pelvic brim حَرْفُ الحَوض
pelvic canal النَّفَقُ الحَوضِيُّ
pelvic cavity جَوفُ الحَوض
pelvic colon القولونُ الحَوضِيّ
pelvic diameter قُطْرُ الحَوض



**pelvic cavity جوف الحوض**

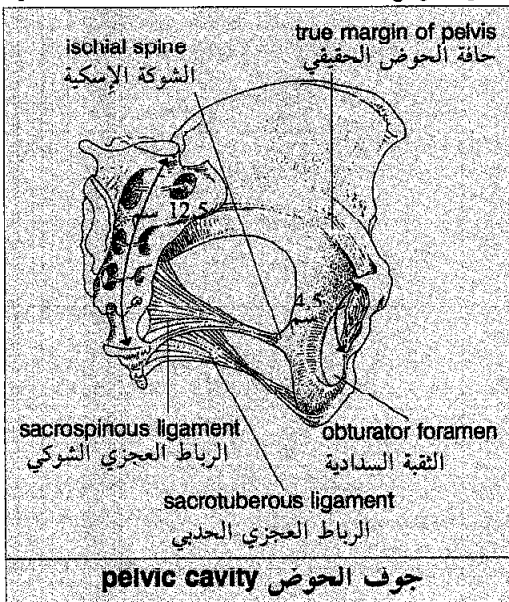

pelvic diaphragm الحِجابُ الحَوضِيّ
pelvic extremity of ovary النِّهايَةُ الحَوضِيَّةُ للمَبيض
pelvic fascia اللِّفافَةُ الحَوضِيَّة
pelvic ganglia العُقَدُ الحَوضِيَّة
pelvic girdle الحِزامُ الحَوضِيّ
pelvic index المَنْسَبُ الحَوضي
pelvic inflammatory disease مَرَضٌ الْتِهابِيٌّ حَوضِيّ
pelvic inlet مَدْخَلُ الحَوض
pelvic inlet index مَنْسَبُ مَدْخَلِ الحَوض
pelvic limb (membrum inferius) الطَّرَفُ السُّفْلِيّ
pelvic outlet مَخْرَجُ الحَوض (فُتْحَةُ الحَوضِ السُّفْلِيَّة)
pelvic pain line خَطُّ الأَلَمِ الحَوضِيّ
pelvic plane of outlet مُسْتَوَى مَخْرَجِ الحَوض
pelvic plexus (plexus hypogastricus inferior TA) الضَّفيرَةُ الحَوضِيَّة (الضَّفيرَةُ الخَثْلِيَّةُ السُّفْلِيَّة)
pelvic pole القُطْبُ الحَوضِيّ
pelvic promontory (promontorium ossis sacri) طَنَفُ الحَوض (طَنَفُ عَظْمِ العَجُز)
pelvic splanchnic nerve العَصَبُ الحَشْوِيُّ الحَوْضِيّ
**pelvicaliceal** (pelvicalyceal) **حُوَيضِيٌّ كَأْسِيّ**
**pelvicalyceal** **حُوَيضِيٌّ كَأْسِيّ**
**pelvifemoral** **حَوضِيٌّ فَخِذِيّ**
**pelvirectal** **حَوضِيٌّ مُسْتَقيمِيّ**
**pelvis TA** **الحَوض**
pelvis justo minor حَوضٌ صَغيرٌ مُتَناسِق
pelvis major TA الحَوضُ الكَبير
pelvis minor TA الحَوضُ الصَّغير
pelvis obtecta حَوضٌ مُغَطّى
pelvis ossea TA الحَوضُ العَظْمِيّ
pelvis renalis TA الحُوَيضَة (حَوضُ الكُلية)
pelvis spinosa حَوضٌ شَوكِيّ
**pelvisacral** **حَوضِيٌّ عَجُزِيّ**
**pelvisacrum** **الحَوضُ العَجُزِيّ**
**pelvitrochanterian** **حَوضِيٌّ مَدْوَرِيّ**
**pelviureteral** **حُوَيضِيٌّ حالِبِيّ**
**pelvivertebral angle** **الزَّاوِيَةُ الحَوضِيَّةُ الفَقارِيَّة**


inlet المدخل
cavity الجوف
midpelvic line منتصف الحوض
outlet المخرج
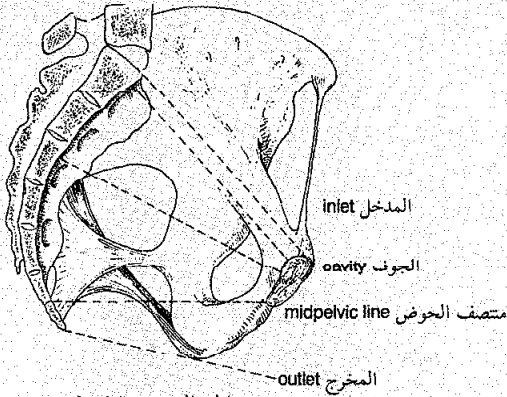

zones of pelvis مناطق الحوض
posterioanterior القطر الأمامي الخلفي 12.0 سم
promontorium ossi sacri طنف العجز
transversus القطر المستعرض 13.0 سم
spina ischiadica
الشوكة الإسكيّة
arcuate line of ilium
الخط القوسي الحرقفي
crista عرف
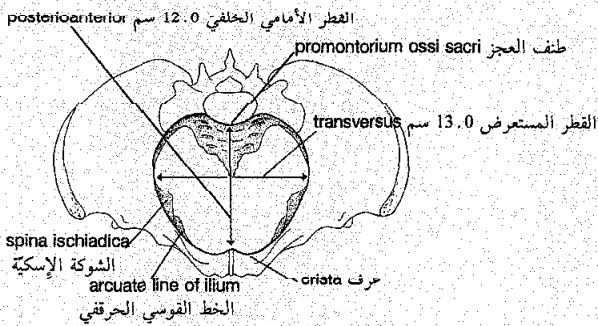

female pelvis inlet مدخل حوض المرأة
posteroanterior
القطر الأمامي الخلفي
12,5 سم
transverse القطر المستعرض 11 سم
promontorium ossi sacri
طَنَف العجز
sacrotuberous ligament
الرباط العجزي الحدبي
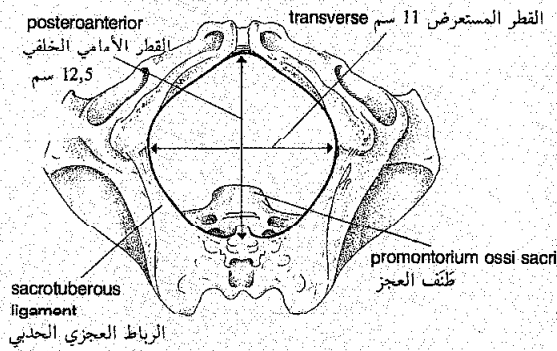

female pelvis outlet مخرج حوض المرأة
pelvis الحوض
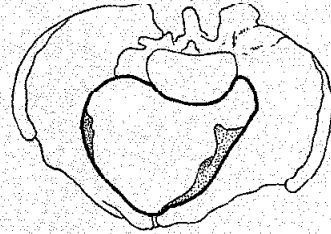

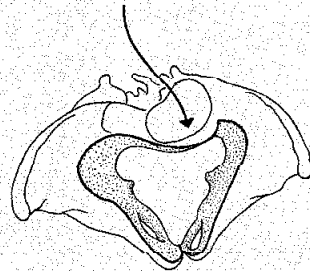

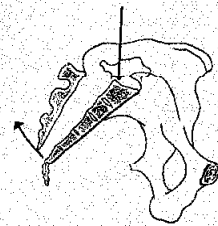

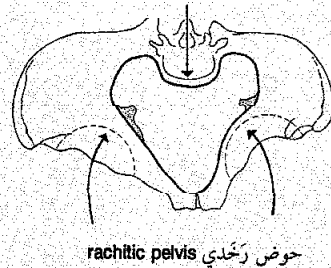

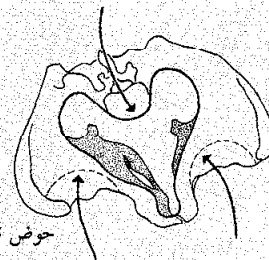

Naegele pelvis حوض نيغيله
scoliotic or kyphotic pelvis
حوض الحُدَاب أو الجَنَف
rachitic pelvis حوض رَخَدي
osteomalacic pelvis حوض تليّن العظام

**pelvo-** 1. سابقة بمعنى **الحُوَيْضَة** 2. سابقة بمعنى **الحَوْض**
**pelvocalyceal** حُوَيضِيٌّ كَأسِيّ
**pendulous** مُدَلْدَل
pendulous palate (uvula) الحَنَكُ المُدَلْدَل (اللَّهاة)
**penial** (penile) قَضيبِيّ
**penicilli** [sing. penicillus] عَسائِل [ف: عَسيل]
penicilli arteriae lienalis TA العَسائِلُ الشِّرْيانِيَّةُ الطِّحالِيَّة
penicilli arteriae splenicae TA العَسائِلُ الشِّرْيانِيَّةُ الطِّحالِيَّة
penicilli splenis TA العَسائِلُ الطِّحالِيَّة
**penicillus** عَسيل
**penile** قَضيبِيّ
penile root جِذْرُ القَضيب
**penis** قَضيب
penis plastica قَضيبٌ لَدِيْن
**penischisis** انْشِقاقُ القَضيب
**pennate, penniform** رِيشِيُّ الشَّكْل
penniform muscle (musculus unipennatus) العَضَلَةُ الرِّيْشِيَّةُ الشَّكْل (العَضَلَةُ الأُحادِيَّةُ الوَتَر)
**penoscrotal** قَضيبِيٌّ صَفَنِيّ
**perarticulation** (articulatio synovialis) مَفْصِل
**perceptive, perceptual** إِدْراكِيّ
perceptive center مَرْكَزٌ إِدْراكِيّ
**perceptual field** ساحَةُ الإِدْراك
**percussion hammer** (reflex hammer) مِطْرَقَةُ القَرْع (مِطْرَقَةُ المُنْعَكَسات)
**perforated** مُثَقَّب
perforated layer of sclera (lamina cribrosa sclerae) الطَّبَقَةُ المُثَقَّبَةُ للصُّلْبَة
**perforating** ثاقِب
perforating veins الأَوْرِدَةُ الثَّاقِبَة
**perforator** ثاقُوب
**peri-** 1. سابقة بمعنى **المُجَاوَرَة** 2. سابقة بمعنى **الإِحاطَة**
**peri-insular** مُحِيطٌ بالجَزيرَة
**peri-islet** مُحِيطٌ بالجُزُر البَنْكرِياسِيَّة
**periacinal, periacinar, periacinous** مُحِيْطٌ بالعُنَيبَة
**periampullary** مُحِيْطٌ بالأَمْبُولَة
**periamygdaloid cortex** القِشْرَةُ حَولَ اللَّوزَة
**perianal** مُحِيْط بالشَّرْج
**periaortic** مُحِيْطٌ بالأَبْهَر
**periapex** مُحِيْط بالذُّرْوَة [أسنان]
**periaqueductal** مُحِيْطٌ بالمَسال
**periareolar** حَولَ اللُّعْوَة
**periarterial** مُحِيْطٌ بالشِّرْيان
periarterial lymphatic sheath الغِمْدُ اللِّمْفِي حَولَ الشِّرْيان
periarterial pad (juxtaglomerular apparatus) وِسادَةٌ مُحِيطَةٌ بالشِّرْيان (الجَهازُ المُجاوِرُ للكُبَيبَة)
periarterial plexus الضَّفيرَةُ المُحِيْطَةُ بالشِّرْيانِ
**periarteriolar** مُحِيْطٌ بالشُّرَين
**periarthric, periarticular** مُحِيْطٌ بالمَفْصِل
**periatrial** مُحِيْطٌ بالأُذَيْن
**periauricular** 1. مُحِيْطٌ بالأُذَين 2. مُحِيْط بالأُذُن
**periaxial** مُحِيْطٌ بالمِحْوَر
periaxial space الحَيِّزُ المُحِيْطُ بالمِحْوَر
**periaxillary** مُحِيْطٌ بالإِبْط
**periaxonal** مُحِيْطٌ بالمِحْوار
**peribronchial** مُحِيْطٌ بالقَصَبَة
**peribronchiolar** مُحِيْطٌ بالقُصَيبَة
**peribuccal** مُحِيْطٌ بالشِّدْق
**peribulbar** 1. مُحِيْطٌ بالمُقْلَة 2. حَولَ البَصَلَة
**peribursal** مُحِيْطٌ بالجِراب
**pericaliceal, pericalyceal** مُحِيْطٌ بالكَأس
**pericallosal** مُحِيْطٌ بالثَّفَنِيّ
**pericanalicular** مُحِيْطٌ بالقُنَيَّة
**pericapillary** مُحِيْطٌ بالشُّعَيرات
**pericapsular** مُحِيْطٌ بالمِحْفَظَة
**pericardiac** تأمورِيّ
**pericardiacophrenic** تأمورِيٌّ حِجابِيّ
pericardiacophrenic artery الشِّرْيانُ التَّامورِيُّ الحِجابِيّ

**pericardial** **تأموريّ**
pericardial cavity جَوفُ التَّأمور
pericardial fluid السَّائِلُ التَّأموريّ
pericardial friction rub احْتِكاكٌ تأموريّ
pericardial sac (pericardium) الكيسُ التَّأمُوْرِيّ (التَّأمُوْر)
pericardial villus زُغابَةٌ تأمُورِيَّة
**pericardiophrenic** **تأمُورِيٌّ حِجابِيّ**
**pericardiopleural** **تأمُورِيٌّ جَنْبِيّ**
**pericardium TA** **التَّأمور**
pericardium serosum TA التَّأمورُ المَصْلِيّ
**pericaval** **مُحِيْطٌ بالأجْوَف**
**pericecal** **مُحِيْطٌ بالأعْوَر**
**pericemental** **مُحِيْطٌ بالمِلاَط**
pericemental membrane الغِشاءُ المُحِيْطُ بالمِلاَط
**pericementum** (periodontal ligament) **حَوَائِطُ المِلاط** (رِباطُ دَوَاعِمِ السِّنّ)
**pericentral** **مُحِيْطٌ بالمَرْكَز**
**perichondral** **مُحِيْطٌ بالغُضْروف**
perichondral bone عَظْمٌ مُحِيْطٌ بالغُضْروف
**perichorioidal** **مُحِيْطٌ بالمَشِيْمِيَّة**
perichoroidal space الحَيِّزُ المُحِيْطُ بالمَشِيْمِيَّة
**periclaustral** **مُحِيْطٌ بالعَائِق**
**pericoccygeal** **مُحِيْطٌ بالعُصْعُص**
**pericolic, pericolonic** **مُحِيْطٌ بالقولون**
**pericolic membrane, pericolonic membrane** **الغِشاءُ المُحِيْطُ بالقَوْلُوْن**
**periconchal** **مُحِيْطٌ بالمَحارَة**
**pericorneal** **مُحِيْطٌ بالقَرْنِيَّة**
pericorneal plexus الضَّفِيرَةُ المُحِيْطَةُ بالقَرْنِيَّة
**pericoronal** **مُحِيْطٌ بالتَّاج**
**pericostal** **مُحِيْطٌ بالضِّلْع**
**pericystic** **1. مُحِيْطٌ بالكِيسَة 2. حَوَائِطُ المَثانة**
**pericystium** **مُحِيْطٌ بالكِيسَة**
**peridental** متعلق **بدَوَاعِمِ السِّنّ**
peridental membrane (periodontal ligament) غِشاءُ دَوَاعِمِ السِّنّ (رِباطُ دَوَاعِمِ السِّنّ)
**peridentine** **مُحِيْطٌ بالعَاج**
**peridentium** **دَوَاعِمُ السِّنّ**
**peridesmic** (periligamentous) **مُحِيْطٌ بالرِّباط**
**perididymis** (tunica vaginalis testis) **حَوَائِطُ الخُصْيَة** (الغِلاَلَةُ الغِمْدِيَّةُ لِلخُصْيَة)
**peridontal** متعلق **بدَوَاعِمِ السِّنّ**
**periductal, periductile** **مُحِيْطٌ بالقناة**
**peridural** **مُحِيْطٌ بالجافِية**
**periesophageal** **مُحِيْطٌ بالمَرِيء**
**perifascicular** **مُحِيْطٌ بالحُزْمَة**
**perifistular** **مُحِيْطٌ بالنَّاسور**
**perifocal** **مُحِيْطٌ بالبُؤرَة**
**perifollicular** **مُحِيْطٌ بالجُرَيب**
**perifunicular** **مُحِيْطٌ بالحَبْلِ المَنَوِيّ**
**periganglionic** **مُحِيْطٌ بالعُقْدَة**
**perigastric** **مُحِيْطٌ بالمَعِدَة**
**perigenital** **مُحِيْطٌ بالغُدَدِ التَّناسُلِيَّة**
**periglandular** **مُحِيْطٌ بالغُدَّة**
**periglottic** **مُحِيْطٌ باللِّسان**
**periglottis** **مُخاطِيَّةُ اللِّسان**
**perignathic** **مُحِيْطٌ بالفَكّ**
**perihepatic** **مُحِيْطٌ بالكَبِد**
**perihilar** **مُحِيْطٌ بالنَّقير**
**perihypophysial** **مُحِيْطٌ بالنُّخامِيَّة**
**perilabyrinth** **مُحِيْطٌ بالتِّيه**
**perilabyrinthitis** **الْتِهابُ حَوَائِطِ التِّيه**
**perilaryngeal** **مُحِيْطٌ بالحَنْجَرَة**
**perilemma** **غِمْدُ اللِّيف** (العَصَبِيّ)
**perilenticular** **مُحِيْطٌ بالعَدَسَة**
**periligamentous** **مُحِيْطٌ بالرِّباط**
**perilimbal** **مُحِيْطٌ بالحُوْف** (في العين)
**perilobar** **مُحِيْطٌ بالفَصّ**
**perilymph, perilympha TA** **اللِّمْفِ المُحيطِيّ**
**perilymphatic** **1. لِمْفِيٌّ مُحيطِيّ 2. مُحِيْطٌ بالوِعاءِ اللِّمْفِيّ**
perilymphatic duct (aqueductus cochleae) القَنَاةُ

المُحِيْطَةُ باللِّمْفِ (المَسالُ القوقَعِيّ)

perilymphatic labyrinth (spatium perilymphaticum) التِّيهُ المُحيطُ باللِّمْف (حَيِّزُ اللِّمْفِ المُحيطِيّ)

perilymphatic space حَيِّزُ اللِّمْفِ المُحيطِيّ (في الأذن الباطنة)

**perimandibular** مُحِيْطٌ بالفَكّ

**perimetric** 1. مُحيطِيّ 2. متعلق بمَصْلِيَّةِ الرَّحِم 3. مُحِيْطٌ بالرَّحِم

**perimetrium TA** (tunica serosa uteri TA) مَصْلِيَّةُ الرَّحِم (الغِلالة المَصْلِيَّةُ للرَّحِم)

**perimyometrium** حَوائِطُ عَضَلِ الرَّحِم [جنين]

**perimysium TA** [pl. permysia] ظِهارَةُ الحُزمَةِ العَضَلِيَّة [ج: ظَهائِرُ الحِزَم العَضَلِيّة]

**perinatal** حَوالِي الوِلادَة

perinatal mortality الفَتْرَةُ المُحيطَةُ بالوِلادَة؛ فَتْرَةُ حَوالِي الوِلادَة

perinatal mortality مُعَدَّلُ الوَفَياتِ حَوالِي الوِلادَة

**perineal** عِجانِيّ

perineal aponeurosis (fascia diaphragmatis urogenitalis inferior) السِّفاقُ العِجانِيّ (لِفافَةُ الحِجابِ البَولِيّ التَّناسُلِيّ السُّفْلِيّ)

perineal artery الشِّرْيانُ العِجانِيّ

perineal body (centrum tendineum perinei) الجِسْمُ العِجانِيّ (الوَتَرُ العِجانِيُّ المَرْكَزِيّ)

perineal flexure of rectum الثَّنْيَةُ العِجانِيَّةُ للمُسْتَقِيْم

perineal ligament of Carcassone الرِّباطُ العِجانِيُّ لِكَاركاسون (الرِّباطُ المُسْتَعْرِضُ العِجانِيّ)

perineal membrane الغِشاءُ العِجانِيّ

perineal region النَّاحِيَةُ العِجانِيَّة

**perineorectal** عِجانِيٌّ مُسْتَقِيمِيّ

**perineoscrotal** عِجانِيٌّ صَفَنِيّ

***perinephrial*** متعلق بحَوائِطِ الكُلْيَة

**perinephric** مُحِيْطٌ بالكُلْيَة؛ حَوْلَ الكُلْيَة

perinephric capsule (capsula adiposa renis) المِحْفَظَةُ حَولَ الكُلْيَة (مِحفَظَةُ الكُلْيَةِ الشَّحْمِيَّة)

perinephric sheath الغِمْدُ المُحيطُ بالكُلْيَة

**perinephrium** حَوائِطُ الكُلْيَة

**perineum** عِجَان

**perineural** مُحيطٌ بالعَصَب؛ حَولَ العَصَب

perineural channel القَناةُ حَولَ العَصَب

**perineurium TA** ظِهارَةُ الحُزْمَةِ العَصَبِيَّة

**perineuronal** مُحِيْطٌ بالعَصَبون

perineuronal space الحَيِّزُ المُحِيْطُ بالعَصَبُوْنِ

**perinodal** مُحِيْطٌ بالعُقْدَة

perinodal space الحَيِّزُ المُحِيْطُ بالعُقْدَة

**periocular** مُحِيْطٌ بالعَين

periocular space الحَيِّزُ المُحِيْطُ بالعَيْن

**periodontal** متعلق بدَوَاعِمِ السِّنّ

periodontal ligament رِباطُ دَواعِمِ السِّنّ

periodontal membrane (periodontal ligament) غِشاءُ دَوَاعِمِ السِّنّ (رِباطُ دَواعِمِ السِّنّ)

**periodontium** [pl. periodontia] دَوَاعِمُ السِّنّ

**perioesophageal** متعلق بمُحِيْطِ بالمَرْيء

**periomphalic** مُحِيْطٌ بالسُّرَّة

**periophthalmic, perioptic** (periocular) مُحِيْطٌ بالعَين

**perioral** مُحِيطٌ بالفَم؛ حَوْلَ الفَم

perioral sphincter muscle العَضَلَةُ المَصَرَّةُ المُحِيطَةُ بالفَم

**periorbital** مُحِيْطٌ بالحَجاج

periorbital membrane الغِشاءُ المُحِيْطُ بالحَجاج

**periosteal** سِمْحاقِيّ

periosteal band (periosteal bone collar) الشَّرِيطُ السِّمْحاقِيّ (الطَّوقُ السِّمْحاقِيُّ لِلعَظْم)

periosteal bone عَظْمٌ سِمْحاقِيّ

periosteal bone ring الحَلَقَةُ السِّمْحاقِيَّةُ للعَظْم

periosteal bud بُرْعُمٌ سِمْحاقِيّ

periosteal lamella صُفاحَةٌ سِمْحاقِيَّة

**periosteophyma** فِيْمَةٌ سِمْحاقِيَّة

**periosteophyte** نابِتَةٌ سِمْحاقِيَّة

**periosteous** سِمْحاقِيّ

**periotic** 1. العَظْمُ المُحيطُ بالأُذُن 2. حَولَ الأُذُن

periotic cartilage الغُضْروفُ حَولَ الأُذُنِ
periotic duct (aqueductus cochleae) القَناةُ المُحِيْطَةُ بالأُذُن (المَسالُ القَوقَعِيّ)
periotic wall جِدارُ الحُوَيصِلَةِ الأُذُنِيَّة
**periovular** مُحِيْطٌ بالبَيضَة
**peripancreatic** مُحِيْطٌ بالبَنْكرياس
**peripapillary** مُحِيْطٌ بالحُلَيمَة (البَصَرِيَّة)
**peripenial** مُحِيْطٌ بالقَضيب
**periphacus** (lens capsule) مِحْفَظَةُ العَدَسَة
**peripharyngeal** مُحِيْطٌ بالبُلْعوم
peripharyngeal space (retropharyngeal space) الحَيِّزُ المُحِيْطُ بالبُلْعُوْم (الحَيِّزُ خَلفَ البُلْعُوم)
**peripherad** مُتَّجِهٌ نَحْوَ المُحيط
**peripheral** مُحيطِيّ
peripheral artery شِرْيانٌ مُحيطِيّ
peripheral cavity تَجْويفٌ مُحيطِيّ
peripheral lamella صُفاحَةٌ مُحِيْطِيَّة
peripheral layer الطَّبَقَةُ المُحيطِيَّة (للطبقة الخارجية لقشرة المخ)
peripheral nerve عَصَبٌ مُحيطِيّ
peripheral nervous system الجِهازُ العَصَبِيُّ المُحيطِيّ
peripheral vein وَريدٌ مُحيطِيّ
peripheral wall الجِدارُ المُحيطِيّ
Peripheral nerve عَصَبٌ مُحيطِيّ
**peripheric** مُحيطِيّ
**peripherocentral** مُحيطِيٌّ مَرْكَزِيّ
**peripheroneural** عَصَبِيٌّ مُحيطِيّ
**periplasmic space** الحَيِّزُ المُحِيْطُ بالغشاءِ الهَيُولِيّ
**peripleural** مُحِيْطٌ بالجَنَبَة
**peripolar** مُحِيْطٌ بالقُطْب
peripolar zone المِنْطَقَةُ المُحِيْطَةُ بالقُطْب
**periproctal, periproctic** مُحِيْطٌ بالمُسْتَقيم
**periprostatic** مُحِيْطٌ بالبُروسْتاتة
**peripylic** (periportal) مُحِيْطٌ بوَرِيْدِ البَاب
**peripyloric** مُحِيْطٌ بالبَوَّاب
**periradicular** مُحِيْطٌ بالجَذْر
**perirectal** مُحِيْطٌ بالمُسْتَقيم
**perirenal** مُحِيْطٌ بالكُلْيَة؛ حَولَ الكُلْيَة
perirenal arterial arcade القَوساءُ الشِّرْيانِيَّةُ حَولَ الكُلْيَة
**perirhinal** مُحِيْطٌ بالأَنْف
**perisinuous** مُحِيْطٌ بالجَيب
**perisplanchnic** مُحِيْطٌ بالأَحْشَاء
**perisplenic** مُحِيْطٌ بالطِّحال
**perispondylic** مُحِيْطٌ بالفِقْرَة
**peristomatous, peristomial** مُحِيْطٌ بالفِم
**peristriate** مُحيطٌ بالقِشْرَةِ المُخَطَّطَة؛ حَولَ القِشْرَةِ المُخَطَّطَة
**peristriate area** الباحَةُ حَولَ القِشْرَةِ المُخَطَّطَة
**peristrumous** مُحِيْطٌ بالدَّرَق
**peritarsal** مُحِيْطٌ بتُرْسِ الجَفْن؛ حَولَ تُرْسِ الجَفْن
**peritarsal network** الشَّبَكَةُ حَولَ تُرْسِ الجَفْن
**peritendineum TA** غِمْدُ الوَتَر
**peritendinous** مُحِيْطٌ بالوَتَر
**peritenon** حَوائِطُ الوَتَر
**peritenoneum** غِمْدُ الوَتَر
**perithoracic** مُحِيْطٌ بالصَّدْر
**peritone-** سابقة بمعنى **الصِّفَاق**
**peritoneal** صِفاقِيّ
peritoneal cavity جَوفُ الصِّفاق
peritoneal mouse فَأْرَةُ الصِّفاق (تَكَلُّسٌ صِفاقِيّ)
peritoneal sac الكِيسُ الصِّفاقِيّ
peritoneal space الحَيِّزُ الصِّفاقِيّ
**peritoneo-** سابقة بمعنى **الصِّفَاق**
**peritoneovenous** صِفاقِيٌّ وَرِيدِيّ
**peritoneum TA** الصِّفاق
peritoneum parietale anterius TA الصِّفاقُ الجِدارِيُّ الأَمامِيّ
peritoneum parietale TA الصِّفاقُ الجِدارِيّ
peritoneum urogenitale TA الصِّفاقُ البَوْلِيُّ التَّناسُلِيّ
peritoneum viscerale TA الصِّفاقُ الحَشَوِيّ
**peritonsillar** مُحِيْطٌ باللَّوزَة؛ حَولَ اللَّوْزَة
peritonsillar area الباحَةُ حَولَ اللَّوزِيَّة

**peritracheal** مُحيطٌ بالرُّغامَى
**peritrochanteric** مُحِيْطٌ بالمَدْوَر
**peritubal** مُحِيْطٌ بالبوق
**perityphlic** (pericecal) مُحِيْطٌ بالأَعْوَر
**periumbilical** مُحِيْطٌ بالسُّرَّة
**periungual** مُحِيْطٌ بالظُّفر
**periureteral, periureteric** مُحِيْطٌ بالحالِب
**perivascular** مُحِيْطٌ بالوِعاء؛ حَولَ الوِعاء
perivascular channel القَناةُ حَولَ الوِعاء
perivascular sheath الغِمْدُ المُحيطُ بالوِعاء
perivascular space الحَيِّزُ المُحِيْطُ بالأَوْعِيَة
**perivenous** مُحِيْطٌ بالوَريد
**periventricular** مُحِيْطٌ بالبُطَين
periventricular gray substance المادَّةُ السِّنْجابِيَّةُ المُحِيْطَةُ بالبُطَيْن
periventricular system الجُمْلَةُ المُحِيْطَةُ بالبُطَين
**perivertebral** مُحِيْطٌ بالفَقَار
**perivesical** مُحِيْطٌ بالمَثانَة
**perivesicular** مُحِيْطٌ بالحُوَيصَلَة
**perivesiculitis** الْتِهابُ حَوائِطِ الحُوَيصَلَة
**perivisceral** مُحِيْطٌ بالأَحْشاءِ
**perivisceritis** (perisplanchnitis) الْتِهابُ حَوائِطِ الأَحْشاءِ
**perivulvar** مُحِيْطٌ بالفَرْج
**Perlia's nucleus** نَواةُ بِيرْليا (للعصب المحرك للعين)
**permanent** دائِم
permanent cartilage غُضْروفٌ دائِم
**permeatal** بطَرِيْقِ الصِّماخ
**perone** (fibula TA) الشَّظِيَّة
**peroneal** شَظَوِيّ
peroneal artery الشِّرْيانُ الشَّظَوِيّ
peroneal incisure of tibia (incisura fibularis tibiae) الثُّلْمَةُ الشَّظَوِيَّةُ للظُّنْبوب




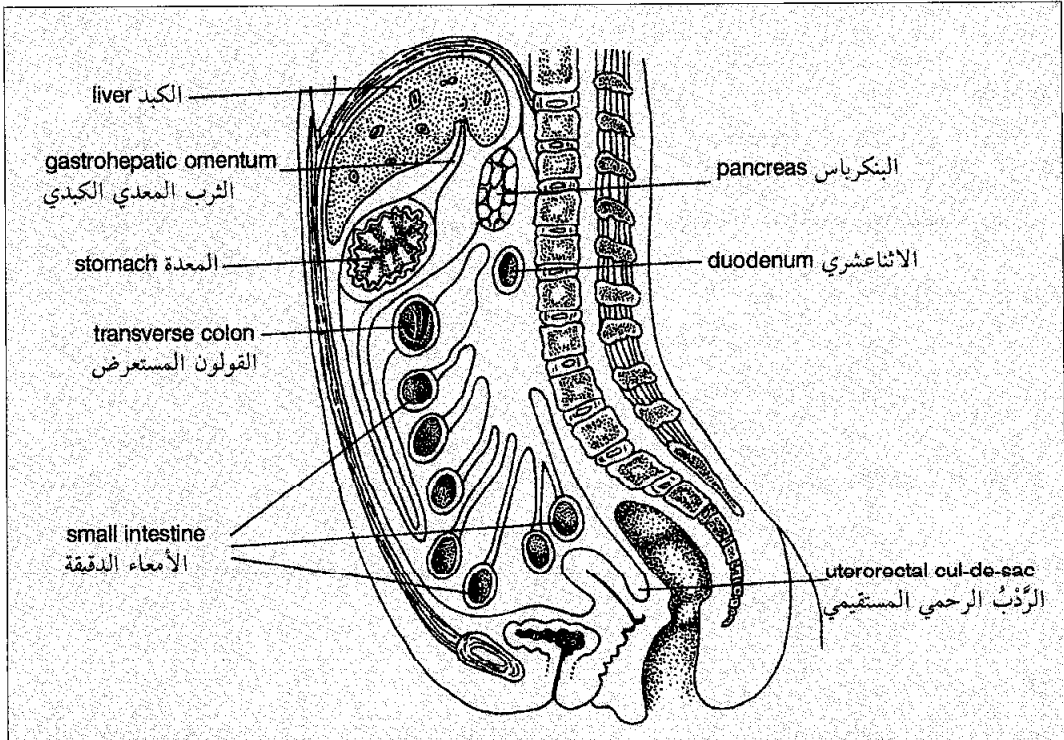

**peritoneum** (sagittal section of the abdomen) الصفاق (في مقطع سهمي للبطن)

peroneal spine of os calcis (trochlea peronealis calcanei) الشَّوكَةُ الشَّظوية لعَظْمِ العَقِب (البَكَرَةُ الشَّظَوِيَّة لعَظْمِ العَقِب)

peroneal tubercle (trochlea fibularis calcanei TA) الحُدَيبَةُ الشَّظَوِيَّة (البَكَرَةُ الشَّظَوِيَّةُ للعَقِبِيّ)

**peroneocalcaneus** **شَظَوِيّ عَقِبِيّ**

peroneocalcaneus externus العَضَلَةُ الشَّظَوِيَّةُ العَقِبِيَّةُ الظَّاهِرَة

peroneocalcaneus internus العَضَلَةُ الشَّظَوِيَّةُ العَقِبِيَّةُ الغائِرَة

**peroneocuboideus** **العَضَلَةُ الشَّظَوِيَّةُ النَّرْدِيَّة**

**peroneotibial** (tibiofibular) **شَظَوِيٌّ ظُنبوبِيّ**

**peroneotibialis** (fibulotibialis muscle) **العَضَلَةُ الشَّظَوِيَّةُ الظُّنبوبِيَّة**

**peroneus** **شَظَوِيّ**

peroneus accessorius العَضَلَةُ الشَّظَوِيَّةُ الإضافِيَّة

peroneus accessorius digiti minimi العَضَلَةُ الشَّظَوِيَّةُ الإضافِيَّةُ لِخِنْصَرِالقَدَم

peroneus accessorius quartus العَضَلَةُ الشَّظَوِيَّةُ الإضافِيَّةُ لِبِنْصَرِ القَدَم

**perpendicular** **مُعامِد**

perpendicular layer of ethmoid bone الطَّبَقَةُ المُعامِدَةُ للعَظْمِ الغِرْبالِيّ

perpendicular line خَطٌّ مُعامِد

perpendicular plate صَفِيْحَةٌ مُعامِدَة

perpendicular plate of ethmoid bone الصَّفِيحَةُ المُعامِدَةُ للعَظْمِ الغِرْبالِيّ

perpendicular plate of palatine bone الصَّفِيحَةُ المُعامِدَةُ للعَظْمِ الحَنَكِيّ

**persistent** **مُسْتَدِيم**

persistent craniopharyngeal duct القَناةُ القِحْفِيَّةُ البُلْعومِيَّةُ المُسْتَدِيْمَة

persistent ductus arteriosus قَناةٌ شِرْيانِيَّةٌ مُسْتَدِيْمَة

persistent mesonephric duct قَناةُ الكُلْوَةِ الجَنِينِيَّةِ المُوَسَّطَةِ المُسْتَدِيْمَة

persistent ostium primum الفُوَهَةُ الأَوَّلِيَّةُ المُسْتَدِيمَة (تَشَوُّهٌ خِلقِيٌّ قَلْبِيّ)

persistent thyroglossal duct القَناةُ الدَّرَقِيَّةُ اللِّسانِيَّةُ المُسْتَدِيْمَة

**pes** [pl. pedes] **قَدَم** [ج: أَقْدام]

pes anserinus (plexus parotideus nervi facialis) رِجْلُ الوِزّ (1. الضفيرة النكفية للعصب الوجهي 2. المغرز المشترك لاوتار العضلات الخياطية والناحلة والوترية النصفية)

pes cavus قَدَمٌ جوفاء (قَدَمٌ عالِيَةُ التَّقَوُّس)

**petiolate, petiolated, petioled** **مُعَنَّق**

**مُعَنَّق**

**Petit's canal** (spatia zonularia) **قَناةُ بوتي** (الحَيِّزُ النُّطَيقِيُّ)

**Petrequin's ligament** **رِباطُ بيتروكان** (الجُزْءُ الثَّخِينُ لِلْمِخْفَقَةِ الصُّدْغِيَّةِ الفَكِّيَّة)

**petro-** سابقة بمعنى **صَخْرِيّ**

petro-occipital صَخْرِيٌّ قَذالِيّ

petro-occipital synchondrosis الالْتِحامُ الغُضْروفِيُّ الصَّخْرِيُّ القَذالِيّ

**petrobasilar** **صَخْرِيٌّ قاعِدِيّ**

petrobasilar suture (synchondrosis petro-occipitalis) الدَّرْزُ الصَّخْرِيُّ القاعِدِيّ (الالْتِحامُ الغُضْروفِيُّ الصَّخْرِيُّ القَذالِيّ)

**petroccipital** **صَخْرِيٌّ قَذالِيّ**

**petromastoid** **1. صَخْرِيٌّ خُشّائِيّ 2. صَخْرَةُ الخُشَّاء**

petromastoid canal النَّفَقُ الصَّخْرِيُّ الخُشّائِيُّ

petromastoid fissure الشَّقُّ الصَّخْرِيُّ الخُشّائِيّ

**petrooccipital** **صَخْرِيٌّ قَذالِيّ**

petrooccipital articulation المَفْصِلُ الصَّخْرِيُّ القَذالِيّ

petrooccipital fissure الشَّقُّ الصَّخْرِيُّ القَذالِيّ

**petropharyngeus** **العَضَلَةُ الصَّخْرِيَّةُ البُلْعومِيَّة**

**petrosa** (pars petrosa ossis temporalis) **الصَّخْرَة** (الجُزْءُ الصَّخْرِيُّ لِلعَظْمِ الصُّدْغِيّ)

**petrosal** **صَخْرِيّ**

petrosal artery الشِّرْيانُ الصَّخْرِيّ

petrosal bone (pars petrosa ossis temporalis) العَظْمُ الصَّخْرِيّ (الجُزْءُ الصَّخْرِيُّ لِلعَظْمِ الصُّدْغِيّ)

petrosal fossa (fossula petrosa) الحُفْرَةُ الصَّخْرِيَّة

(الحُفَيرَةُ الصَّخْرِيَّة)

petrosal ganglion العُقْدَةُ الصَخْرِيَّة

petrosal nerve العَصَبُ الصَّخْرِيّ

petrosal process النُّتوءُ الصَّخْرِيّ

petrosal sinuses الجُيوبُ الصَّخْرِيَّة

**petrosalpingostaphylinus** (musculus levator veli palatini) **الصَخْرِيَّةُ النَّفِيْرِيَّةُ اللَّهَوِيَّة** (العَضَلَةُ الرَّافِعَةُ لشِرَاعِ الحَنَك)

**petrosomastoid** **1. صَخْرِيٌّ خُشَّائِيّ 2. قِحْفُ الأُذُن**

**petrospheno-occipital suture of Gruber** (fissura petro-occipitalis) **الدَّرْزُ الصَّخْرِيُّ الوَتَدِيُّ القَذالِيُّ بحسب غَربر** (الشَّقُّ الصَّخْرِيُّ القَذالِيّ)

**petrosphenobasilar suture** (synchondrosis petro-occipitalis) **الدَّرْزُ الصَّخْرِيُّ الوَتَدِيُّ القاعِدِيّ** (الالْتِحامُ الغُضْروفِيُّ الصَّخْرِيُّ القَذالِيّ)

**petrosphenoid, petrosphenoidal** **صَخْرِيٌّ وَتَدِيّ**

petrosphenoidal fissure الشَّقُّ الصَّخْرِيُّ الوَتَدِيّ

**petrosquamosal** **صَخْرِيٌّ صَدَفِيّ**

petrosquamosal fissure الشَّقُّ الصَّخْرِيُّ الصَّدَفِيّ

**petrosquamous** **صَخْرِيٌّ صَدَفِيّ**

petrosquamous fissure الشَّقُّ الصَّخْرِيُّ الصَّدَفِيّ

petrosquamous suture الدَّرْزُ الصَّخْرِيُّ الصَّدَفِيّ

**petrostaphylinus** (musculus levator veli palatini) **الصَّخْرِيَّةُ اللَّهَوِيَّة** (العَضَلَةُ الرَّافِعَةُ لشِرَاعِ الحَنَك)

**petrotympanic** **صَخْرِيٌّ طَبْلِيّ**

petrotympanic fissure الشَّقُّ الصَّخْرِيُّ الطَّبْلِيّ

**petrous** **صَخْرِيّ**

petrous bone (pars petrosa ossis temporalis) العَظْمُ الصَّخْرِيّ (الجُزْءُ الصَّخْرِيُّ لِلعَظْمِ الصُّدْغِيّ)

**phagocytic system** **جُمْلَةُ البَلْعَمِيَّات**

**phalangeal** **سُلامِيّ**

**phalanges** [sing. phalanx] **السُّلامَيات** [ف: سُلامَى]

phalanges digitorum manus TA سُلامَياتُ أَصابِعِ اليَدِ

phalanges digitorum pedis TA سُلامَياتُ أَصابِعِ القَدَمِ

phalanges of fingers سُلامَياتُ أَصابِعِ اليَد

**phalangophalangeal** **سُلامِيٌّ سُلامِيّ**

**phalanx TA** **سُلامَى**

phalanx distalis digitorum manus TA السُّلامَى القاصِيَةُ لإِصْبَعِ اليَدِ

phalanx distalis digitorum pedis TA السُّلامَى القاصِيَةُ لإِصْبَعِ القَدَم

phalanx media digitorum manus TA السُّلامَى الوَسْطانِيَّةُ لإِصْبَعِ اليَدِ

phalanx media digitorum pedis TA السُّلامَى الوَسْطانِيَّةُ لإِصْبَعِ القَدَمِ

**phallic** **وَذْرِيّ** (قَضيبِيٌّ أو بَظْرِيّ؛ والوَذْرَةُ: القطعة من اللحم وطلق على القضيب والبظر متن اللغة)

**phalloid** **شَبيهٌ بالقَضيب**

**pharyngeal** **بُلْعُومِيّ**

pharyngeal aponeurosis السِّفاقُ البُلْعُومِيّ

pharyngeal artery الشِّرْيانُ البُلْعومِيّ

pharyngeal bursa الجِرابُ البُلْعومِيّ

pharyngeal cavity 1. التَّجْويْفُ البُلْعُوْمِيّ 2. جَوفُ البُلْعوم

pharyngeal crest of occipital bone (tuberculum pharyngeum) العُرْفُ البُلْعومِيُّ للعَظْمِ القَذالِيّ (الحُدَيْبَةُ البُلْعومِيَّة)

pharyngeal groove التَّلَمُ البُلْعومِيّ

pharyngeal ligament الرِّباطُ البُلْعُومِيّ (رِفاءُ البُلْعوم)

pharyngeal membrane (buccopharyngeal membrane) الغِشاءُ البُلْعومِيّ (الغِشاءُ الشدقي البلعومي)

pharyngeal opening of auditory tube (ostium pharyngeum tubae auditiva) الفُتْحَةُ البُلْعُومِيَّةُ للنَّفِير (الفُوهَةُ البُلْعومِيَّةُ لِلنَّفير)

pharyngeal orifice of auditory tube الفُوْهَةُ البُلْعومِيَّةُ للنَّفير

pharyngeal pituitary (neurohypophysis) النُّخامِيَّةُ البُلْعُومِيَّة (النُّخامِيَّة العَصَبِيَّة)

pharyngeal plate (pharyngeal membrane) الصُّفيحَةُ البُلْعومِيَّة (الغِشاءُ البُلْعومِيّ)

pharyngeal plexus الضَّفيرَةُ البُلْعومِيَّة
pharyngeal plexus of vagus nerve الضَّفيرَةُ البُلْعُومِيَّةُ للعَصَبِ المُبْهَم
pharyngeal pouch الجَيبَةُ البُلْعُومِيَّة
pharyngeal pouches الجَيْبَاتُ البُلْعُوْمِيَّة
pharyngeal recess الرَّدْبُ البُلْعومِيّ
pharyngeal reflex المُنْعَكَسُ البُلْعومِيّ
pharyngeal ridge الحَرْفُ البُلْعومِيّ
pharyngeal slit فَلْعَةٌ بُلْعومِيَّة
pharyngeal spine (tuberculum pharyngeum) الشَّوكَةُ البُلْعومِيَّة (الحُدَيبَةُ البُلْعومِيَّة)
pharyngeal tonsil لَوزَةٌ بُلْعومِيَّة
pharyngeal tubercle الحُدَيبَةُ البُلْعومِيَّة
pharyngeal tunic (fascia pharyngobasilaris) الغِلالَةُ البُلْعومِيَّة (اللِّفافَةُ البُلْعومِيَّةُ القاعِدِيَّة)

**pharyngeus** (pharyngeal) **بُلْعومِيّ**

**pharyngo-** سابقة بمعنى **بُلْعومِيّ**

**pharyngo-oral** **بُلْعومِيٌّ فَمَوِيّ**
pharyngo-oral cavity الجَوفُ البُلْعومِيُّ الفَمَوِيّ

**pharyngobasilar** **بُلْعومِيٌّ قاعِدِيّ**
pharyngobasilar aponeurosis اللِّفافَةُ البُلْعومِيَّةُ القاعِدِيَّة
pharyngobasilar coat الغِلالَةُ البُلْعومِيَّةُ القاعِدِيَّة
pharyngobasilar fascia اللِّفافَةُ البُلْعومِيَّةُ القاعِدِيَّة
pharyngobasilar tunic (pharyngobasilar fascia) الغِلالَةُ البُلْعومِيَّةُ القاعِدِية (اللِّفافة البُلْعومِيَّةُ القاعِدِيَّة)

**pharyngobranchial** **بُلْعومِيٌّ خَيْشُومِيّ**
pharyngobranchial duct القَناةُ البُلْعومِيَّةُ الخَيْشُومِيَّة

**pharyngoepiglottic, pharyngoepiglottidean** **بُلْعومِيٌّ لِسانَ مِزْمارِيّ**
pharyngoepiglottic arch (arcus palatopharyngeus TA) قَوسٌ بُلْعومِيَّةٌ لِسانَ مِزْمارِيَّة (القَوسُ الحَنَكِيَّةُ البُلْعومِيَّة)
pharyngoepiglottic fold الطَّيَّةُ البُلْعومِيَّةُ اللِّسانَ مِزْمارِيَّة

**pharyngoesophageal** **بُلْعومِيٌّ مَريئِيّ**
pharyngoesophageal sphincter المَصَرَّةُ البُلْعومِيَّةُ المَريئِيَّة

**pharyngolaryngeal** **بُلْعومِيٌّ حَنْجَرِيّ**
pharyngolaryngeal cavity الجَوفُ البُلْعومِيُّ الحَنْجَرِيّ

**pharyngomaxillary** **بُلْعومِيٌّ فَكِّيٌّ عُلْوِيّ**
pharyngomaxillary space الحَيِّزُ البُلْعومِيُّ الفَكِّيُّ العُلْوِيّ

**pharyngonasal** **بُلْعومِيٌّ أَنْفِيّ**
pharyngonasal cavity الجَوفُ البُلْعومِيُّ الأَنْفِيّ

**pharyngopalatine** **حَنَكِيٌّ بُلْعومِيّ**
pharyngopalatine muscle العَضَلَةُ الحَنَكِيَّةُ البُلْعومِيَّة

**pharyngotracheal** **بُلْعومِيٌّ رُغامِيّ**
pharyngotracheal canal النَّفَقُ البُلْعومِيُّ الرُّغامِيّ

**pharyngotympanic** **بُلْعومِيٌّ طَبْلِيّ**
pharyngotympanic groove التَّلَمُ البُلْعومِيُّ الطَّبْلِيّ
pharyngotympanic tube (Eustachian tube) النفير

**phatnoma** (tooth socket) **سِنْخُ السِّنّ**

**Philips' muscle** **عَضَلَةُ فيليبس** (في المعصم)

**philtral ridge** **حَرْفُ النَّثْرَةِ**

**philtrum TA** **نَثْرَة** (التلم العمودي في أوسط الشفة العلوية)

**phlebo-** سابقة بمعنى **وَريد**

**phleboid** **وَريدِيُّ الشَّكل؛ وَريْدِيُّ البِنْيَة**

**phonophores** (ossicula auditus) **العُظَيماتُ السَّمْعِيَّة**

**phren** **الحِجاب**

**phrenic** **حِجابِيّ**
phrenic ampulla الأُمْبولَةُ الحِجابِيَّةُ (للمريء)
phrenic artery الشِّرْيانُ الحِجابِيّ
phrenic center (centrum tendineum) مَرْكَزُ الحِجابِ (المَرْكَزُ الوَتَرِيّ)
phrenic nerve العَصَبُ الحِجابِيّ
phrenic nucleus of ventral column of spinal cord النَّواةُ الحِجابِيَّةُ للعَمودِ البَطْنانِيِّ للنُّخاع
phrenic plexus (plexus phrenicus) الضَّفيرَةُ الحِجابِيَّة
phrenic vein الوَريدُ الحِجابِيّ

**phrenico-** سابقة بمعنى **الحجاب**

**phrenicocolic** **حِجابِيٌّ قَوْلُونِيّ**
phrenicocolic ligament الرِّباطُ الحِجابِيُّ القَوْلُونِيّ

**phrenicoesophageal** **حِجابِيٌّ مَرْيئِيّ**

**phrenicogastric** **حجابيٌّ مَعِدِيّ**

**phrenicolienal** **1. حِجابِيٌّ طِحالِيّ 2. حِجابِيٌّ قَوْلُونِيٌّ طِحالِيّ**

phrenicolienal ligament الرِّباطُ الحِجابِيُّ القَوْلُونِيُّ الطِّحالِيّ

**phrenicomediastinal** **حِجابِيٌّ مَنْصِفِيّ**

phrenicomediastinal recess of pleura الرَّدْبُ الحِجابِيُّ المَنْصِفِيُّ للجَنْبَة

**phrenicopleural** **حِجابِيٌّ جَنْبِيّ**

phrenicopleural fascia اللِّفافَةُ الحِجابِيَّةُ الجَنْبِيَّة

**phrenicosplenic** **حِجابِيٌّ طِحالِيّ**

phrenicosplenic ligament (ligamentum splenorenale) الرِّباطُ الحِجابِيُّ الطِّحالي (الرِّباطُ الطِّحالِيُّ الكُلوِيّ)

**phrenocolic** **حِجابِيٌّ قَوْلُونِيّ**

phrenocolic ligament الرِّباطُ الحِجابِيُّ القَوْلُونِيّ

**phrenocostal** **حِجابِيٌّ ضِلْعِيّ**

phrenocostal space الحَيِّزُ الحِجابِيُّ الضِّلْعِيّ

**phrenogastric** **حِجابِيٌّ مَعِدِيّ**

**phrenoglottic** **حِجابِيٌّ مِزْمارِيّ**

**phrenopericardial** **حِجابِيٌّ تأمورِيّ**

phrenopericardial angle الزَّاوِيَةُ الحِجابِيَّةُ التَّأمورِيَّة

**phrenosplenic** **حِجابِيٌّ طِحالِيّ**

**phyllode, phylloid** **وَرَقِيُّ الشَّكْل**

**physiognomonic** **سَحْنَةٌ تَعْبِيرِيّة، بأعْلى الوَجْه**

physiognomonic anatomy التَّشْرِيحُ التَّعْبِيرِيّ

physiognomonic upper face index مَنْسَبُ سَحْنَةِ أعْلى الوَجْه

**physiologic, physiological** **فزيولوجيّ**

physiologic cup (excavatio disci TA) اللَّجَفُ الفزيولوجيّ (لَجَفُ القُرْصِ البَصَري)

physiologic dead space الحَيِّزُ الهامِدُ الفزيولوجيّ

physiological anatomy التَّشْرِيحُ الفِزْيُولُوجِيّ

**physiologicoanatomical** **فزيُولُوجِيٌّ تَشْرِيحِيّ**

**physiology** **فزيُولُوجِيا**

**physis** **أُنْمِيَة** (قسم العظم الطويل حيث يحدث نموه الطولاني)

**pia** **حَنون**

pia-arachnoid (leptomeninges) الحَنونُ العَنْكَبُوتِيَّة (السَّحايا الرَّقِيقَة)

pia-arachnoid membrane الغِشاءُ الحَنونِيُّ العَنْكَبوتِيّ

pia-arachnoid space (subarachnoid space) الحَيِّزُ الحَنُونِيُّ العَنْكَبوتِيّ (الحَيِّزُ تَحْتَ العنكبوتِيَّة)

pia-glia الحَنونُ الدِّبْقِيَّة

pia-glial membrane الغِشاءُ الحَنونِيُّ الدِّبْقِيّ

pia-intima (pia-glia) الحَنُونُ البِطانِيَّة (الحَنُونُ الدِّبْقِيَّة)

pia mater الأُمُّ الحَنون

**pial** **حَنُونِيّ**

pial funnel قِمْعٌ حَنونِيّ

pial sheath الغِمْدُ الحَنونِيّ

**piamatral** **حَنونِيّ**

**piarachnoid** (leptomeninges) **الحَنُونُ العَنْكَبُوتِيَّة** (السحايا الرَّقِيقَة)

**Piersol's point** (dorsal point) **نُقْطَةُ بيرزول** (النقطة الظَّهْرانِيَّة)

**pigment** **صِباغ**

pigment seam الرِّفاءُ الصِّباغِيّ (في القُزَحية)

**pigmented** **مُصْطَبِغ**

pigmented layer of ciliary body الطَّبَقَةُ المُصْطَبِغَةُ للجِسْمِ الهَدَبِيّ

pigmented layer of eyeball الطَّبَقَةُ المُصْطَبِغَةُ للمُقْلَة

pigmented layer of iris الطَّبَقَةُ المُصْطَبِغَةُ للقُزَحِيَّة

pigmented layer of retina الطَّبَقَةُ المُصْطَبِغَةُ للشَّبَكِيَّة

pigmented line of the cornea خُطوطُ القَرْنِيَّةِ المُتَصَبِّغَة

**pigmy** **قَزَم**

**Pignet index** **مَنْسَبُ بينييه** (منسب محيط الصدر لطول الجسم)

**pila** [pl. pilae] **عُمْدَة** [ج: عُمَد]

pila scapulae (margo lateralis scapulae) عُمْدَةُ الكَتِف (الحافَةُ الوَحْشِيَّةُ لِلكَتِف)

**pilae** [sing. pila] **عُمَد** [ف: عُمْدَة]

**pilar, pilary** **شَعْرِيّ**

**pilaster of Broca** (linea aspera femoris) **عِضادُ بروكا**

(الخَطُّ الخَشِنُ الفَخِذِيّ)

**pilial** **شَعْرِيّ**

**pillar** **عِماد**

pillar of Corti's organ عِمادُ عُضْوِ كُورْتِي

pillar of scapula (margo lateralis scapulae) عِمادُ الكَتِف (الحافَةُ الوَحْشِيَّةُ لِلكَتِف)

**pillion** **مَرْفِد**

**pillow** **وِسادَة**

**pilo-** سابقة بمعنى **الشَّعْر**

**pilomotor nerve** **العَصَبُ المُقِفُّ للشَّعْر**

***pilosebaceous follicle*** **جُرَيبٌ شَعْرِيٌّ زُهْمِيّ**

**pilous** (pilose) **شَعْرِيّ؛ أَشْعَر**

**pilus** [pl. pili] **شَعْرَة** [ج: أشعار]

**Pinaud's triangle** (hypoglossohyoid triangle) **مُثَلَّثُ بينو** (المُثَلَّثُ تَحْتَ اللِّسانِيّ اللاَّمِيّ)

**pineal** **صَنَوبَرِيّ**؛ متعلق **بالجِسْمِ الصَّنَوْبَرِيّ**

pineal body الجِسْمُ الصَّنَوبَرِيّ

pineal gland (pineal body) الغُدَّةُ الصَّنَوبَرِيَّة (الجِسْمُ الصَّنَوبَرِيّ)

pineal organ (pineal body) العُضْوُ الصَّنَوبَرِيّ (الجِسْمُ الصَّنَوبَرِيّ)

pineal peduncle سُوَيقَةُ الصَّنَوبَرِيَّة

pineal recess الرَّدْبُ الصَّنَوبَرِيّ

pineal stalk السُّوَيقَةُ الصَّنَوبَرِيَّة

pineal ventricle البُطَينُ الصَّنَوبَرِيّ

**pinguecula, pinguicula** **شُحَيْمَة**

**pinhole** **ثُقْبَةُ الدَّبُّوس**

**piniform, piriform** **مَخْرُوطِيُّ الشَّكْل**

**pinna** (auricula) **صِيوَانُ الأُذُن**

**pinnal** (auricular) **صيوانِيّ**؛ متعلق **بِصِيْوَانِ الأُذُن**

**pinnate** **رِيشِيُّ الشَّكْل**

**pinus** (pineal body) **الجِسْمُ الصَّنَوبَرِيّ**

**piriform, piriformis** **كُمَّثْرِيُّ الشَّكْل**

piriform aperture الفُتْحَةُ الكُمَّثْرِيَّة

piriform area الباحَةُ الكُمَّثْرِيَّة

piriform cortex القِشْرَةُ الكُمَّثْرِيَّة

piriform fossa (recessus piriformis) الحُفْرَةُ الكُمَّثْرِيَّة (الرَّدْبُ الكُمَّثْرِيّ) (في الحنجرة)

piriform lobe الفَصُّ الكُمَّثْرِيّ

piriform muscle العَضَلَةُ الكُمَّثْرِيَّة

piriform nerve عَصَبُ الكُمَّثْرِيَّة

piriform neuronal layer (stratum neuronorum piriformium) الطَّبَقَةُ العَصَبُونِيَّةُ الكُمَّثْرِيَّةُ الشَّكْل

piriform opening الفُتْحَةُ الكُمَّثْرِيَّة

piriform recess الرَّدْبُ الكُمَّثْرِيُّ (في البلعوم)

**Pirogoff's triangle** (hypoglossohyoid triangle) **مُثَلَّثُ بيروغوف** (المُثَلَّثُ تَحْتَ اللِّسانِيّ اللاَّمِيّ)

**pisiannularis** **العَضَلَةُ الحِمِّصِيَّةُ الحَلَقِيَّة**

**pisiform** (pisiform bone) **1. العَظْمُ الحِمِّصِيّ 2. حِمِّصِيُّ الشَّكْل**

pisiform bone (os pisiforme TA) العَظْمُ الحِمِّصِيّ

**pisiformis** **حِمِّصِيُّ الشَّكْل**

**pisimetacarpus** **العَضَلَةُ الحِمِّصِيَّةُ السَّنْعِيَّة**

**pisocuneiform articulation** **المَفْصِلُ الحِمِّصِيُّ الإسفينِيّ**

**pisohamate** **حِمِّصِيٌّ كُلاَّبِيّ**

pisohamate ligament الرِّباطُ الحِمِّصِيُّ الكُلاَّبِيّ

**pisometacarpal** **حِمِّصِيٌّ سِنْعِيّ**

pisometacarpal ligament الرِّباطُ الحِمِّصِيُّ السِّنْعِيّ

**pisotriquetral** **حِمِّصِيٌّ مُثَلَّثِيّ**

**pisouncinate** **حِمِّصِيٌّ كُلاَّبِيّ**

*pisouncinate ligament* (ligamentum pisohamatum) الرِّباطُ الحِمِّصِيُّ الكُلاَّبِيّ

**pit** **وَهْدَة**

pit cavity حُفْرَةٌ سِنِّيَّةٌ وَهْدِيَّة

pit of the stomach (fossa epigastrica) وَهْدَةُ المَعِدَة (الحُفْرَةُ الشُّرْسُوفِيَّة)

**pithecoid** **قُرْدُوحِيّ** (شبيهٌ بالقرد)

**pituitarium** **النُّخامِيَّة**

pituitarium anterius النُّخامِيَّةُ الأَمامِيَّة

pituitarium posterius النُّخامِيَّةُ الخَلْفِيَّة

pituitarium totem النُّخامِيَّةُ الكامِلَة

**pituitary** **النُّخامِيَّة**

pituitary body الجِسْمُ النُّخامِيّ
pituitary fossa الحُفْرَةُ النُّخامِيَّة
pituitary gland الغُدَّةُ النَّخامِيَّة
pituitary membrane of nose (tunica mucosa nasi)
الغِشاءُ النُّخامِيُّ للأَنْف (الغِلاَلَةُ المُخاطِيَّةُ لِلأَنْف)
pituitary portal system الجُمْلَةُ البابِيَّةُ النُّخامِيَّة؛ الجَهازُ النَّخامِيُّ البَوَّابِيّ
pituitary stalk السُّوَيقَةُ النُّخَامِيَّة
**pivot joint** **مَفْصِلٌ صائِرِيّ** (مفصل يدور على محور)
**placenta** **المَشيمَة**
**placental** **مَشيمِيّ**
placental zone المِنْطَقَةُ المَشيمِيَّة
**plana** [sing. planum] **سُطُوح؛ مُسْتَوَيات**
**plane** 1. **مُسْتَوًى** 2. **يَسْحَل** [أسنان] 3. **سَطْح**
Addison's planes مُسْتَوَياتُ أَدِيسُون (مستويات في الصدر والبطن)
Aeby's plane مُسْتَوَى آبي (في القحف)
auricular plane of sacral bone السَّطْحُ الأُذُنِيُّ الشَّكْل للعَظْمِ العَجُزِيّ
auriculo-orbital plane المُسْتَوَى الأُذُنِيُّ الحَجَاجِيّ
auriculoinfraorbital plane المُسْتَوَى الأُذُنِيُّ تَحْتَ الحَجَاجِيّ
auriculonasal plane المُسْتَوَى الأُذُنِيُّ الأَنْفِيّ
axial plane المُسْتَوَى المِحْوَرِيّ
axiobuccolingual plane المُسْتَوَى المِحْوَرِيُّ الشِّدْقِيُّ اللِّسانِيّ
axiolabiolingual plane المُسْتَوَى المِحْوَرِيُّ الشَّفَوِيُّ اللِّسانِيّ
axiomesiodistal plane المُسْتَوَى المِحْوَرِيُّ الإِنْسِيُّ القاصِي
Baer's planes مُسْتَوَياتُ باير (مستويات تمر في الاقواس الوجنية)
base plane المُسْتَوَى القاعِدِيّ
bite plane 1. مُسْتَوَى الإِطْباق 2. مُسْتَوَى العَضَّةِ
Blumenbach's plane مُسْتَوَى بلومينباخ (في قاعدة القحف)
Bolton-nasion plane مُسْتَوَى الأُنَيفِي لبُولتون
Broadbent-Bolton plane مُسْتَوَى برودبنت-بولتون
Broca's plane (visual plane) مُسْتَوَى بروكا (مُسْتَوَى الإِبْصار)
buccolingual plane المُسْتَوَى الشِّدْقِيُّ اللِّسانِيّ
cleavage plane مُسْتَوَى التَّشَطُّر
coronal plane (frontal plane) المُسْتَوَى الإِكْلِيلِيّ (المُسْتَوَى الجَبْهِيّ)
cove plane مُسْتَوَى الوَقيرَة (في مُخَطَّطِ كَهْرَبِيَّةِ القَلْب)
cusp plane مُسْتَوَى الحَدَبَات [أسنان]
datum plane المُسْتَوَى المُعْطَى
Daubenton's plane مُسْتَوَى دوبينتون
demarcation plane مُسْتَوَى التَّأْريف
eye-ear plane المُسْتَوَى الأُذُنِيُّ العَيْنِيّ
facial planes مُسْتَوَياتُ الوَجْه
fixation plane مُسْتَوَى التَّثْبيت
focal plane المُسْتَوَى البُؤْرِيّ
foundation plane مُسْتَوَى الأَساس
Frankfort horizontal plane مُسْتَوَى فرانكفورت الأُفُقِيّ
frontal plane (coronal plane) مُسْتَوَى الجَبْهِيّ (المُسْتَوَى الإِكْلِيلِيّ)
guide plane (bite plane) مُسْتَوَى دَلِيل (مُسْتَوَى العَضَّةِ)
Hensen's plane (H band) مُسْتَوَى هنسن (الشَّريطُ H في العضلة)
Hodge's planes مُسْتَوَياتُ هودج (في مدخل الحوض)
horizontal plane (transverse plane) المُسْتَوَى الأُفُقِيّ (المُسْتَوَى المُسْتَعْرِض)
inlet plane (apertura pelvis superior) مُسْتَوَى المَدْخَل (الفُتْحَةُ الحَوضِية العلويّة)
intercristal plane (transtubercular plane) المُسْتَوَى بَينَ العُرْفَين (المُسْتَوى بَيْنَ الحَدَبَتَيْن)
interparietal plane of occipital bone المُسْتَوَى بَين العَظْمَين الجِدارِيَّين للعَظْمِ القَذالِيّ
interspinal plane المُسْتَوَى بَينَ الشَّوكَتَين (الحَرْقَفِيَّتَين)
intertubercular plane المُسْتَوَى بَينَ الحُدَيبَتَين (الحَرْقَفِيَّتَين)

labiolingual plane المُسْتَوَى الشَّفَوِيُّ اللِّسانِيّ
Listing's plane مُسْتَوَى ليستينغ (في العين)
*Ludwig's plane* مُسْتَوَى لودفيغ (في الصدر)
mandibular plane المُسْتَوَى الفَكِّيُّ السُّفْلِيّ
maxillary plane مُسْتَوَى الفَكِّ العُلْوِيّ
mean foundation plane المُسْتَوَى الوَسَطِيُّ القاعِدِيّ
Meckel's plane مُسْتَوَى ميكيل (في القحف)
median-raphe plane مُسْتَوَى الرِّفاءِ النَّاصِف
median plane المُسْتَوَى النَّاصِف
median sagittal plane المُسْتَوَى السَّهْمِيُّ النَّاصِف
*mesiodistal plane* المُسْتَوَى الإِنْسِيُّ القاصِي
midepigastric plane مُسْتَوَى مُنْتَصَفِ الشُّرْسُوف
midpelvic plane (narrow pelvic plane) مُسْتَوَى مُنْتَصَفِ الحَوض (مُسْتَوَى الحَوضِ الضَّيِّق)
midsagittal plane (median plane) المُسْتَوَى السَّهْمِيُّ النِّصْفِيّ (المُسْتَوَى النَّاصِف)
Morton's plane مُسْتَوَى مورتون (في القحف)
narrow pelvic plane مُسْتَوَى الحَوضِ الضَّيِّق
nasion-postcondylare plane مُسْتَوَى الأَنْفَى-خَلْفَ اللُّقمَة
nuchal plane المُسْتَوَى القَفَوِيّ
occipital plane المُسْتَوَى القَذالِيّ
occlusal plane (plane of occlusion) المُسْتَوَى الإِطْباقِيّ
orbital plane (visual plane) المُسْتَوَى الحَجَاجِيّ (مُسْتَوَى الإبْصار)
orbital plane of frontal bone المُسْتَوَى الحَجَاجِيُّ للعَظْمِ الجَبْهِي
orientation plane المُسْتَوَى التَّوجيهِيّ
outlet plane مُسْتَوَى المَخْرَج
palatal plane المُسْتَوَى الحَنَكِيّ
paramedian plane المُسْتَوَى المُجَاوِرُ للنَّاصِف
parasagittal plane المُسْتَوَى المُجَاوِرُ للسَّهْمِيّ
pelvic plane of outlet مُسْتَوَى مَخْرَجِ الحَوض
plane articulation مَفْصِلٌ مُسَطَّح
plane joint مَفْصِلٌ مُسَطَّح
plane of occlusion المُسْتَوَى الإِطْباقِيّ
plane of polarization مُسْتَوَى الاسْتِقْطاب
*plane of regard* مُسْتَوَى التَّحْديق
planes of reference مُسْتَوَياتٌ مَرْجِعِيَّة
popliteal plane of femur (facies poplitea femoris) السَّطْحُ المَأْبِضِيُّ لعَظْمِ الفَخِذِ (الوَجْهُ المَأْبِضِيُّ لعَظْمِ الفَخِذ)
principal plane المُسْتَوَى الرَّئيسِيّ
sagittal plane المُسْتَوَى السَّهْمِيّ
semicircular plane of frontal bone (facies *temporalis ossis frontalis*) السَّطْحُ الهِلالِيُّ للعَظْمِ الجَبْهِيّ (السَّطْحُ الصُّدْغِيُّ لِلعَظْمِ الجَبْهِيّ)
semicircular plane of parietal bone السَّطْحُ الهِلالِيُّ للعَظْمِ الجِدارِيّ
semicircular plane of squama temporalis السَّطْحُ الهِلالِيُّ للصَّدَفَةِ الصُّدْغِيَّة
spinous plane مُسْتَوَى الشَّوكَةِ الحَرْقَفِيَّة
sternal plane سَطْحُ القَصّ (الأمامِيّ)
sternoxiphoid plane مُسْتَوَى الرَّهابَة
subcostal plane المُسْتَوَى تَحْتَ الأَضْلاع
suprasternal plane المُسْتَوَى فَوقَ القَصّ
temporal plane المُسْتَوَى الصُّدْغِيّ
thoracic plane المُسْتَوَى الصَّدْرِيّ
tooth plane مُسْتَوَى السِّنّ
transpyloric plane المُسْتَوَى المُقَاطِعُ للبَوَّاب
transverse plane (horizontal plane) المُسْتَوَى المُسْتَعْرِض (المُسْتَوى الأُفُقِيّ)
umbilical plane المُسْتَوَى السُّرِّيّ
vertical plane المُسْتَوَى العَمُودِيّ
visual plane المُسْتَوَى الإِبْصارِيّ
wide pelvic plane مُسْتَوَى الحَوضِ الواسِع

**planta pedis TA** **أَخْمَصُ القَدَم**

**plantar** **أَخْمَصِيّ**

plantar aponeurosis (aponeurosis plantaris TA) السِّفاقُ الأَخْمَصِيّ
plantar arch القَوسُ الأَخْمَصِيَّة

plantar arterial arch (arcus plantaris profundus TA) القَوْسُ الشِّرْيَانِيَّةُ الأَخْمَصِيَّةُ (القوسُ الأَخْمَصِيَّةُ العَميقَة)
plantar artery شِرْيانٌ أَخْمَصِيّ
plantar cushion وِسادَةٌ أَخْمَصِيَّة
plantar fascia (aponeurosis plantaris) اللِّفافَةُ الأَخْمَصِيَّة (السِّفاقُ الأَخْمَصِيّ)
plantar flexion ثَنْيٌ أَخْمَصِيّ
plantar head of flexor digitorum pedis longus muscle (musculus quadratus plantae) الرَّأْسُ الأَخْمَصِيُّ للعَضَلَةِ الطَّويلَةِ المُثْنِيَةِ لأَصابِعِ القَدَم (العَضَلَةُ المُرَبَّعَةُ الأَخْمَصِيَّة)
plantar ligament of second metatarsal bone (ligamentum tarsometatarsea plantaria) الرِّباطُ الأَخْمَصِيُّ للعَظْمِ المِشْطِيِّ الثَّاني (الرِّباطُ الرُّصْغِيُّ المِشْطِيُّ الأَخْمَصِيّ)
plantar ligament of tarsus الرِّباطُ الأَخْمَصِيُّ للكاحِل
plantar muscle العَضَلَةُ الأَخْمَصِيَّة
plantar nerve عَصَبٌ أَخْمَصِيّ
plantar process of navicular bone النَّاتِئُ الأَخْمَصِيُّ للعَظْمِ الزَّوْرَقِيّ
plantar reflex مُنْعَكَسٌ أَخْمَصِيّ
plantar reflex center مَرْكَزُ المُنْعَكَسِ الأَخْمَصِي
plantar tubercle (tuberositas ossis metatarsalis primi) الحُدَيْبَةُ الأَخْمَصِيَّة (أُحْدوبَةُ العَظْمِ المِشْطِيِّ الأَوَّل)
plantar vein وَرِيدٌ أَخْمَصِيّ
**plantiflexion** **انْثِناءٌ أَخْمَصِيّ**
**planum TA** [pl. plana] **1. مُسْتَوَى** [ج: مُسْتَوَيات] **2. سَطْح** [ج: سُطوح، أَسْطُح]
planum interspinale TA المُسْتَوَى بَيْنَ الشَّوكَتَيْن
planum intertuberculare TA المُسْتَوَى بَيْنَ الحُدَيْبَتَيْن
planum nuchale المُسْتَوَى القَفَوِيّ
planum occipitale TA المُسْتَوَى القَذالِيّ
planum popliteum femoris السَّطْحُ المَأْبِضِيُّ للفَخِذ
planum semilunatum السَّطْحُ الهِلالِيّ
planum sternale سَطْحُ القَصّ (الأمامِيّ)
planum subcostale TA المُسْتَوَى تَحْتَ الضِّلُوعِيّ
planum supracristale TA المُسْتَوَى فَوقَ العُرْف
planum temporale المُسْتَوَى الصُّدْغِيّ
planum transpyloricum TA المُسْتَوَى المُقاطِعُ للبَوَّاب
**plastic anatomy** **التَّشْرِيحُ البلاستيكِيّ** (دراسة علم التشريح على نماذج بلاستيكية)
**plate** **صَفيحَة**
**platysma muscle, platysma TA** **المُبَطِّحَة** (العَضَلَةُ الجِلْدِيَّةُ لِلعُنُق)
**platysmal** **مُبَطِّحِيّ** (متعلق بالعَضَلَةِ الجِلْدِيَّةِ لِلعُنُق)
**platytrope** **مُشاقِق** (عُضْوٌ مناظِرٌ لآخر في البدن)
**plectrum** (1. uvula 2. malleus 3. styloid process of the temporal bone) **المِطْرِيق** (1. اللَّهاةُ 2. المِطْرَقَةُ 3. الناتِئُ الإِبَرِيُّ لِلعَظْمِ الصُّدْغِيّ)
**pleur-** سابقة بمعنى **الجَنْبَة**
**pleura TA** [pl. pleurae] **الجَنْبَة** [ج: جَنْبات]
pleura costalis TA الجَنْبَةُ الضِّلْعِيَّة
pleura diaphragmatica TA الجَنْبَةُ الحِجابِيَّة
pleura mediastinalis TA الجَنْبَةُ المَنْصِفِيَّة
pleura parietalis TA الجَنْبَةُ الجِدارِيَّة
pleura pericardiaca الجَنْبَةُ التأمُورِيَّة
pleura pulmonalis TA الجَنْبَةُ الرِّئَوِيَّة
pleura visceralis TA الجَنْبَةُ الحَشَوِيَّة
**pleurae** [sing. pleura] **جَنْبات** [ف: جَنْبَة]
**pleural** **جَنْبِيّ**
pleural cavity جَوفُ الجَنْبَة
pleural effusion انْصِبابٌ جَنْبِيّ
pleural mouse فَأْرَةُ الجَنْبَة (كُتْلَةٌ فِبْرِينِيَّةٌ جَنْبِيَّة)
pleural rib ضِلْعٌ جَنْبِيَّة
pleural sac (cavitas pleurae) الكِيسُ الجَنْبِيُّ (جَوفُ الجَنْبَة)
pleural space حَيِّزٌ جَنْبِيّ
pleural villi (villi pleurales) الزُّغاباتُ الجَنْبِيَّة
**pleurapophyseal** (costal) **ضِلْعِيّ**
**pleurocentrum** **مُجاوِرٌ للفِقْرَة**
**pleurodiaphragmatic** **جَنْبِيٌّ حِجابِيّ**
pleurodiaphragmatic fold الطَّيَّةُ الجَنْبِيَّةُ الحِجابِيَّة

**pleuroesophageal** جَنْبِيٌّ مَريئِيّ

pleuroesophageal muscle العَضَلَةُ الجَنْبِيَّةُ المَريئِيَّة

**pleuropericardial** جَنْبِيٌّ تأموريّ

pleuropericardial canal, pleuropericardial duct القَناةُ الجَنْبِيَّةُ التّامورِيَّة

pleuropericardial membrane الغِشاءُ الجَنْبِيُّ التَّأمُورِيّ

**pleuroperitoneal** جَنْبِيٌّ صِفاقِيّ

pleuroperitoneal canal القَناةُ الجَنْبِيَّةُ الصِّفاقِيَّة

pleuroperitoneal cavity الجَوفُ الجَنْبِيُّ الصِّفاقِيّ

pleuroperitoneal membrane الغِشاءُ الجَنْبِيُّ الصِّفاقِيّ

**pleuropulmonary** جَنْبِيٌّ رِئَوِيّ

**pleurovisceral** جَنْبِيٌّ حَشَوِيّ

**plexal** ضَفيرِيّ

**plexiform** ضَفيرِيُّ الشَّكل

plexiform layer of cerebellum الطَّبَقَةُ الضَّفيرِيَّةُ الشَّكلِ للمُخَيخ

plexiform layer of cerebral cortex الطَّبَقَةُ الضَّفيرِيَّةُ الشَّكلِ لِقِشْرَةِ المُخّ

**plexus** [pl. plexus] ضَفيرَة؛ ضَفائِر

plexus anserinus (plexus parotideus nervi facialis) الضَّفيرَةُ الوَزِّيَّة (الضَّفيرَةُ النَّكَفِيَّةُ لِلعَصَبِ الوَجْهِيّ)

plexus aorticus الضَّفيرَةُ الأَبْهَرِيَّة

plexus aorticus abdominalis TA الضَّفيرَةُ الأَبْهَرِيَّةُ البَطْنِيَّة



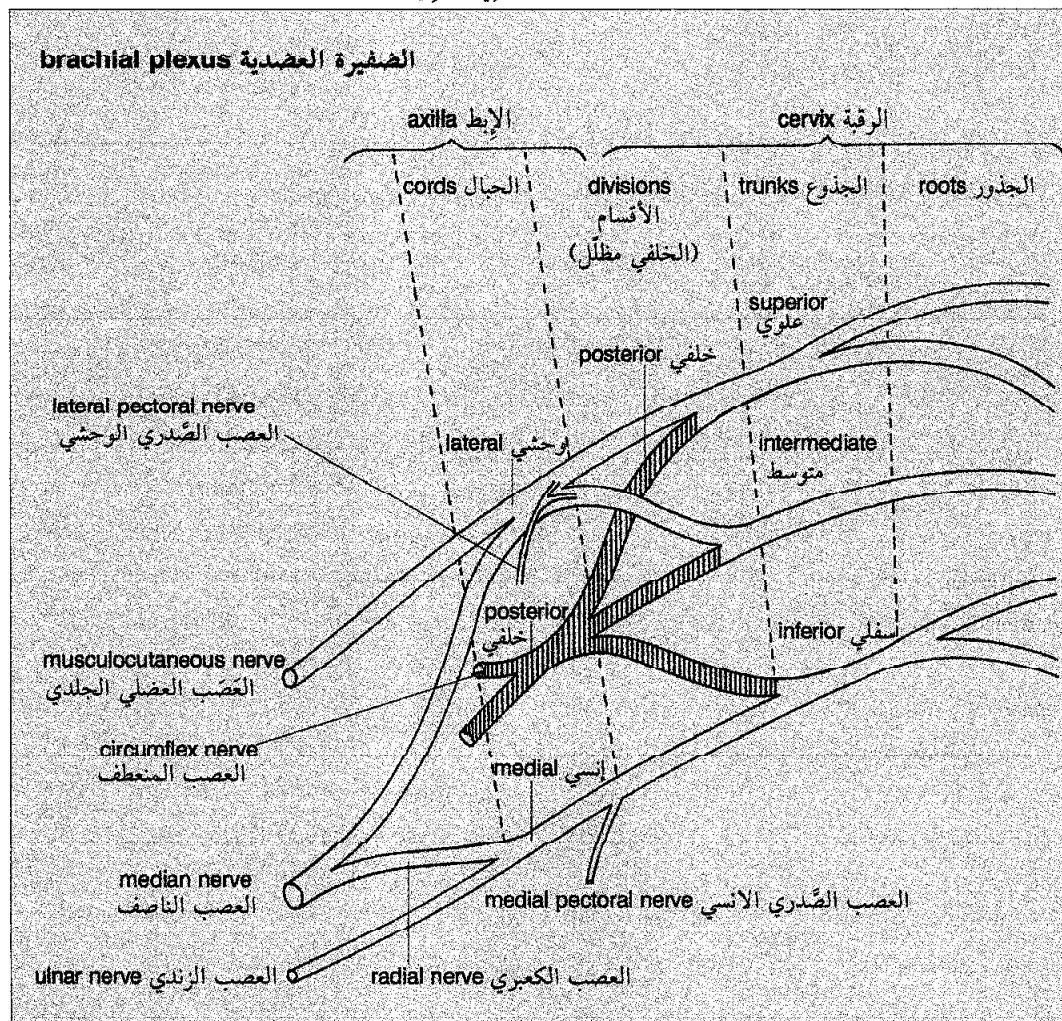

plexus aorticus thoracalis الضَّفيرَةُ الأَبْهَرِيَّةُ الصَّدْرِيَّة
plexus aorticus thoracicus TA الضَّفيرَةُ الأَبْهَرِيَّةُ الصَّدْرِيَّة
plexus arteriae cerebri anterioris الضَّفيرَةُ الشِّرْيانِيَّةُ المُخِّيَّةُ الأَمامِيَّة
plexus arteriae cerebri mediae الضَّفيرَةُ الشِّرْيانِيَّةُ المُخِّيَّةُ المُتَوَسِّطَة
plexus arteriae chorioideae الضَّفيرَةُ الشِّرْيانِيَّةُ المَشِيْمَوِيَّة
plexus arteriae ovaricae الضَّفيرَةُ الشِّرْيانِيَّةُ المَبيضِيَّة
plexus auricularis posterior الضَّفيرَةُ الأُذَيْنِيَّةُ الخَلْفِيَّة
plexus autonomicus TA الضَّفيرَةُ المُسْتَقِلَّة
plexus axillaris (axillary plexus) الضَّفيرَةُ الإِبْطِيَّة
plexus basilaris TA الضَّفيرَةُ القاعِدِيَّة
plexus brachialis TA الضَّفيرَةُ العَضُدِيَّة
plexus cardiacus TA الضَّفيرَةُ القَلْبِيَّة
plexus cardiacus profundus الضَّفيرَةُ القَلْبِيَّةُ العَميقَة
plexus cardiacus superficialis الضَّفيرَةُ القَلْبِيَّةُ السَّطْحِيَّة
plexus caroticus communis TA الضَّفيرَةُ السُّباتِيَّةُ الأَصْلِيَّة
plexus caroticus externus TA الضَّفيرَةُ السُّباتِيَّةُ الظَّاهِرَة
plexus caroticus internus TA الضَّفيرَةُ السُّباتِيَّةُ الغائِرَة
plexus cavernosi concharum TA الضَّفيرَةُ الكَهْفِيَّةُ المَحارِيَّة
plexus cavernosus الضَّفيرَةُ الكَهْفِيَّة
plexus cavernosus clitoridis الضَّفيرَةُ الكَهْفِيَّةُ البَظْرِيَّة
plexus cavernosus penis الضَّفيرَةُ الكَهْفِيَّةُ القَضيبِيَّة
plexus celiacus TA الضَّفيرَةُ البَطْنِيَّة
plexus cervicalis TA الضَّفيرَةُ الرَّقَبِيَّة
plexus cervicobrachialis الضَّفيرَةُ الرَّقَبِيَّةُ العَضُدِيَّة
plexus chorioideus ventriculi lateralis الضَّفيرَةُ المَشِيْمَوِيَّةُ للبُطَينِ الجانِبِيّ
plexus chorioideus ventriculi quarti الضَّفيرَةُ المَشِيْمَوِيَّةُ للبُطَينِ الرَّابِع
plexus chorioideus ventriculi tertii الضَّفيرَةُ المَشِيْمَوِيَّةُ للبُطَينِ الثَّالِث
plexus choroideus ventriculi lateralis TA الضَّفيرَةُ المَشِيْمَوِيَّة للبُطَينِ الجانِبِيّ
plexus choroideus ventriculi quarti TA الضَّفيرَةُ المَشِيْمَوِيَّة للبُطَينِ الرَّابِع
plexus choroideus ventriculi tertii TA الضَّفيرَةُ المَشِيْمَوِيَّة للبُطَينِ الثَّالِث
plexus coccygeus TA الضَّفيرَةُ العُصْعُصِيَّة
plexus coeliacus TA (celiac plexus) الضَّفيرَةُ البَطْنِيَّة
plexus coronarius cordis anterior TA الضَّفيرَةُ التَّاجِيَّةُ القَلْبِيَّةُ الأَمامِيَّة
plexus coronarius cordis posterior TA الضَّفيرَةُ التَّاجِيَّةُ القَلْبِيَّةُ الخَلْفِيَّة
plexus deferentialis TA الضَّفيرَةُ الأَسْهَرِيَّة
plexus dentalis inferior TA الضَّفيرَةُ السِّنِّيَّةُ السُّفْلِيَّة
plexus dentalis superior TA الضَّفيرَةُ السِّنِّيَّةُ العُلْوِيَّة
plexus entericus TA الضَّفيرَةُ المِعَوِيَّة
plexus esophageus الضَّفيرَةُ المَريئِيَّة
plexus femoralis TA الضَّفيرَةُ الفَخِذِيَّة



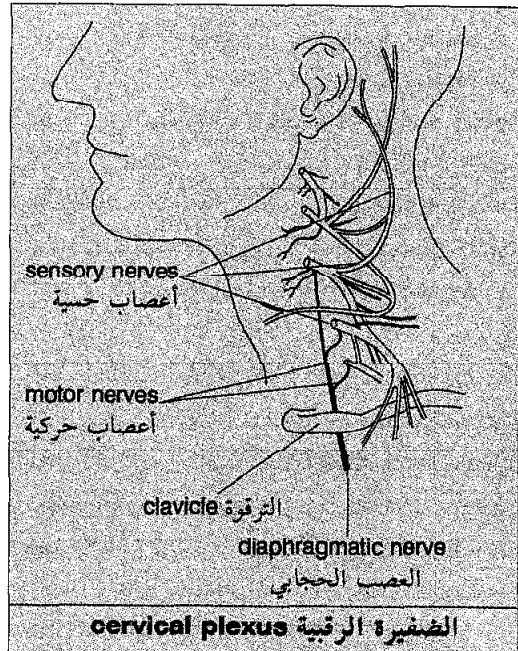

cervical plexus الضفيرة الرقبية

plexus gangliosus ciliaris ضَفيرَةُ العُقْدَةِ الهَدَبِيَّة
plexus gastrici TA الضَّفيرَةُ المَعِدِيَّة
plexus gastricus anterior الضَّفيرَةُ المَعِدِيَّةُ الأَمامِيَّة
plexus gastricus inferior الضَّفيرَةُ المَعِدِيَّةُ السُّفْلِيَّة
plexus gastricus posterior الضَّفيرَةُ المَعِدِيَّةُ الخَلْفِيَّة
plexus gastricus superior الضَّفيرَةُ المَعِدِيَّةُ العُلْوِيَّة
plexus haemorrhoidalis (plexus venosus rectalis) الضَّفيرَةُ الباسورِيَّة (الضَّفيرَةُ الوَريدِيَّةُ المُسْتَقيمِيَّة)
plexus haemorrhoidalis medius (plexus rectalis medii) الضَّفيرَةُ الباسورِيَّة الوُسْطَى (الضَّفيرَةُ المُسْتَقيمِيَّةُ الوُسْطَى)
plexus haemorrhoidalis superior (plexus rectalis superior) الضَّفيرَةُ الباسُورِيَّةُ العُلْوِيَّة (الضَّفيرَةُ المُسْتَقيمِيَّةُ العُلْوِيَّة)
plexus hepaticus TA الضَّفيرَةُ الكَبِدِيَّة
plexus hypogastricus الضَّفيرَةُ الخَثَلِيَّة
plexus hypogastricus inferior TA الضَّفيرَةُ الخَثَلِيَّةُ السُّفْلِيَّة
plexus hypogastricus superior TA الضَّفيرَةُ الخَثَلِيَّةُ العُلْوِيَّة
plexus iliaci TA الضَّفائِرُ الحَرْقَفِيَّة
plexus iliacus externus الضَّفيرَةُ الحَرْقَفِيَّةُ الظَّاهِرَة
plexus inguinalis الضَّفيرَةُ الأُرْبِيَّة
plexus intermesentericus TA الضَّفيرَةُ بَينَ المَساريقِيَّة
plexus jugularis الضَّفيرَةُ الوِداجِيَّة
plexus lienalis TA الضَّفيرَةُ الطِّحالِيَّة
plexus lingualis الضَّفيرَةُ اللِّسانِيَّة
plexus lumbalis TA, plexus lumbaris TA الضَّفيرَةُ القَطَنِيَّة
plexus lumbosacralis TA الضَّفيرَةُ القَطَنِيَّةُ العَجُزِيَّة
plexus lymphaticus axillaris الضَّفيرَةُ اللِّمْفِيَّةُ الإِبْطِيَّة
plexus lymphaticus TA الضَّفيرَةُ اللِّمْفِيَّة
plexus mammarius الضَّفيرَةُ الثَّدْيِيَّة
plexus mammarius internus الضَّفيرَةُ الثَّدْيِيَّةُ الغَائِرَة
plexus maxillaris externus (plexus of facial artery) الضَّفيرَةُ الفَكِّ-عُلْوِيَّةُ الظَّاهِرَة (ضَفيرَةُ الشِّرْيان الوَجْهِيّ)
plexus maxillaris internus الضَّفيرَةُ الفَكِّ-عُلْوِيَّةُ الغائِرَة
plexus meningeus الضَّفيرَةُ السِّحائِيَّة
plexus myentericus TA الضَّفيرَةُ العَضَلِيَّةُ المِعَوِيَّة
plexus mesentericus inferior TA الضَّفيرَةُ المَساريقِيَّةُ السُّفْلِيَّة
plexus mesentericus superior TA الضَّفيرَةُ المَساريقِيَّةُ العُلْوِيَّة
plexus nervorum spinalium TA ضَفيرَةُ العَصَبِ النُّخاعِيّ
plexus occipitalis الضَّفيرَةُ القَذالِيَّة
plexus oesophagealis الضَّفيرَةُ المَريئِيَّة
plexus oesophageus anterior الضَّفيرَةُ المَريئِيَّةُ الأَمامِيَّة
plexus oesophageus posterior الضَّفيرَةُ المَريئِيَّةُ الخَلْفِيَّة
plexus of facial artery ضَفيرَةُ الشِّرْيانِ الوَجْهِيّ
plexus of Raschkow ضَفيرَةُ راشكوف (في الحليمات السنية)
plexus of spinal nerves ضَفيرَةُ الأَعْصابِ النُّخاعِيَّة
plexus ophthalmicus الضَّفيرَةُ العَينِيَّة
plexus ovaricus TA الضَّفيرَةُ المَبيضِيَّة
plexus pampiniformis TA الضَّفيرَةُ المِحْلاَقِيَّة
plexus pancreaticus TA الضَّفيرَةُ البَنْكِرْياسِيَّة
plexus parotideus nervi facialis TA الضَّفيرَةُ النَّكَفِيَّةُ للعَصَبِ الوَجْهِيّ
plexus pelvinus TA (plexus hypogastricus inferior TA) الضَّفيرَةُ الحَوضِيَّة (الضَّفيرَةُ الخَثَلِيَّةُ السُّفْلِيَّة)
plexus periarterialis TA الضَّفيرَةُ المُحيطَةُ بالشِّرْيانِ
plexus pharyngealis TA, plexus pharyngeus TA الضَّفيرَةُ البُلْعُومِيَّة
plexus pharyngeus ascendens الضَّفيرَةُ البُلْعُومِيَّةُ الصَّاعِدَة
plexus pharyngeus nervi vagi TA الضَّفيرَةُ البُلْعُومِيَّةُ للعَصَبِ المُبْهَم
plexus phrenicus الضَّفيرَةُ الحِجابِيَّة

plexus popliteus الضَّفيرَةُ المَأْبِضِيَّة

plexus prostaticus TA الضَّفيرَةُ البرُوسْتاتِيَّة

plexus pterygoideus TA الضَّفيرَةُ الجَناحِيَّة

plexus pudendalis الضَّفيرَةُ الفَرْجِيَّة

plexus pulmonalis anterior الضَّفيرَةُ الرِّئَوِيَّةُ الأَمامِيَّة

plexus pulmonalis TA الضَّفيرَةُ الرِّئَوِيَّة

plexus pulmonalis posterior الضَّفيرَةُ الرِّئَوِيَّةُ الخَلْفِيَّة

plexus rectalis medius TA الضَّفيرَةُ المُسْتَقيمِيَّةُ المُتَوَسِّطَة

plexus rectalis superior TA الضَّفيرَةُ المُسْتَقيمِيَّةُ العُلْوِيَّة

plexus sacralis TA الضَّفيرَةُ العَجُزِيَّة

plexus renalis TA الضَّفيرَةُ الكُلَوِيَّة

plexus sacralis anterior الضَّفيرَةُ العَجُزِيَّةُ الأَمامِيَّة

plexus sacralis medius الضَّفيرَةُ العَجُزِيَّةُ المُتَوَسِّطَة

plexus spermaticus الضَّفيرَةُ المَنَوِيَّة

plexus subclavius TA الضَّفيرَةُ تَحْتَ التَّرْقُوَة

plexus submucosus TA الضَّفيرَةُ تَحْتَ المُخاطِيَّة

plexus subserosus TA الضَّفيرَةُ تَحْتَ المَصْلِيَّة

plexus suprarenalis TA الضَّفيرَةُ الكُظْرِيَّة

plexus sympathici (plexus autonomici) الضَّفيرَةُ الوُدِّيَّة (الضَّفيرَةُ المُسْتَقِلَّة)

plexus temporalis superficialis الضَّفيرَةُ الصُّدْغِيَّةُ السَّطْحِيَّة

plexus testicularis TA الضَّفيرَةُ الخُصْوِيَّة

plexus thyreoideus impar TA الضَّفيرَةُ الدَّرَقِيَّةُ المُفْرَدَة

plexus thyreoideus inferior الضَّفيرَةُ الدَّرَقِيَّةُ السُّفْلِيَّة

plexus thyreoideus superior الضَّفيرَةُ الدَّرَقِيَّةُ العُلْوِيَّة

plexus thyroideus impar TA الضَّفيرَةُ الدَّرَقِيَّةُ المُفْرَدَة

plexus tympanicus (Jacobsoni) الضَّفيرَةُ الطَّبْلِيَّة (الجاكوبسونية)

plexus tympanicus TA الضَّفيرَةُ الطَّبْلِيَّة

plexus uretericus TA الضَّفيرَةُ الحالِبِيَّة

plexus uterovaginalis TA الضَّفيرَةُ الرَّحِمِيَّةُ المَهْبِلِيَّة

plexus vasculosus TA الضَّفيرَةُ الوِعائِيَّة

plexus venosi vertebrales interni (anterior et posterior) الضَّفيرَتانِ الوَرِيدِيَّتانِ الفِقْرِيَّتانْ الغائِرَتان (الأَمامِيَّةُ والخَلْفِيَّة)

plexus venosi vertebralis anterioris الضَّفيرَةُ الوَرِيدِيَّةُ الفِقْرِيَّةُ الأَمامِيَّة

plexus venosi vertebralis externus posterior الضَّفيرَةُ الوَرِيدِيَّةُ الفِقْرِيَّةُ الظَّاهِرَةُ الخلفية

plexus venosi vertebralis internus anterior الضَفائِرُ الوَرِيدِيَّةُ الفِقْرِيَّة الغائِرَةُ الأَمامِيَّة

plexus venosi vertebralis internus posterior الضَّفائِرُ الوَرِيدِيَّةُ الفِقْرِيَّةُ الغائرة الخَلْفِيَّة

plexus venosus areolaris TA الضَّفيرَةُ الوَرِيدِيَّةُ الهالِيَّة

plexus venosus canalis hypoglossi TA الضَّفيرَةُ الوَرِيدِيَّةُ للنَّفَقِ تَحْتَ اللِّسانِ

plexus venosus caroticus internus TA الضَّفيرَةُ الوَرِيدِيَّةُ للسُّباتِيِّ الغائِرِ

plexus venosus foraminis ovalis TA الضَّفيرَةُ الوَرِيدِيَّةُ للثُّقْبَةِ البَيْضَوِيَّة

plexus venosus mamillae (plexus venosus areolaris) الضَّفيرَةُ الوَرِيدِيَّةُ الثَّدْيِيَّةُ الهالِيَّة (الضَّفيرَةُ الوَرِيدِيَّةُ الهالِيَّة)

plexus venosus TA الضَّفيرَةُ الوَرِيدِيَّة

plexus venosus prostaticus TA الضَّفيرَةُ الوَرِيدِيَّةُ البرُوسْتاتِيَّة

plexus venosus rectalis TA الضَّفيرَةُ الوَرِيدِيَّةُ المُسْتَقيمِيَّة

plexus venosus sacralis TA الضَّفيرَةُ الوَرِيدِيَّةُ العَجُزِيَّة

plexus venosus suboccipitalis TA الضَّفيرَةُ الوَرِيدِيَّةُ تَحْتَ القَذالِيَّة

plexus venosus uterinus TA الضَّفيرَةُ الوَرِيدِيَّةُ الرَّحِمِيَّة

plexus venosus vaginalis TA الضَّفيرَةُ الوَرِيدِيَّةُ المَهْبِلِيَّة

plexus venosus vesicalis TA الضَّفيرَةُ الوَرِيدِيَّةُ المَثانِيَّة

plexus vertebralis TA الضَّفيرَةُ الفِقْرِيَّة

plexus vesicale TA, plexus vesicalis الضَّفيرَةُ المَثانِيَّة

plexus visceralis et vascularis TA الضَّفائِرُ الحَشَوِيَّةُ والوِعائِيَّة

plexus visceralis TA الضَّفيرَةُ الحَشَوِيَّة

**plica TA** [pl. plicae] **ثَنْيَة** [ج: ثَنْيات]

plica aryepiglottica TA الثَّنْيَةُ الطِرْجِهالِيَّةُ اللِّسانَ-مِزْمارِيَّة

plica axillaris anterior TA الثَّنْيَةُ الإِبْطِيَّةُ الأَمامِيَّة

plica axillaris posterior TA الثَّنْيَةُ الإِبْطِيَّةُ الخَلْفِيَّة

plica cecalis vascularis TA الثَّنْيَةُ الأَعْوَرِيَّةُ الوِعائِيَّة

plica chordae tympani TA ثَنْيَةُ الحَبْلِ الطَّبْلِيّ

plica choroidea الثَّنْيَةُ المَشِيمِيَّة (للدماغ)

plica cordae utero-inguinalis (ligamentum teres uteri) الثَّنْياتُ الحَبْلِيَّةُ الرَّحِمِيَّةُ الأُرْبِيَّة (الرِّباطُ المُدَوَّرُ الرَّحِمِيّ)

plica duodenalis inferior TA الثَّنْيَةُ الاِثْناعَشَرِيَّةُ السُّفْلِيَّة

*plica duodenalis superior TA* الثَّنْيَةُ الاِثْناعَشَرِيَّةُ العُلْوِيَّة

plica duodenojejunalis TA الثَّنْيَةُ الاِثْناعَشَرِيَّةُ الصَّائِمِيَّة

plica duodenomesocolica TA الثَّنْيَةُ الاِثْناعَشَرِيَّةُ المَسارِيقِيَّةُ القُولُونِيَّة

plica epigastrica peritonaei الثَّنْيَةُ الشُّرْسُوفِيَّةُ الصِّفاقِيَّة

plica fimbriata TA الثَّنْيَةُ الخَمَلِيَّة (في اللسان)

plica gastropancreatica TA الثَّنْيَةُ المَعِدِيَّةُ البَنْكِرياسِيَّة

plica glossoepiglottica lateralis TA الثَّنْيَةُ اللِّسانِيَّةُ اللِّسانَ-مِزْمارِيَّةُ الوَحْشِيَّة

plica glossoepiglottica mediana الثَّنْيَةُ اللِّسانِيَّةُ اللِّسانَ-مِزْمارِيَّةُ النَّاصِفَة

plica hepatopancreatica TA الثَّنْيَةُ الكَبِدِيَّةُ البَنْكِرياسِيَّة

plica hypogastrica الثَّنْيَةُ الخَثَلِيَّة

plica ileocaecalis TA, plica ileocecalis TA الثَّنْيَةُ اللَّفائِفِيَّةُ الأَعْوَرِيَّة

*plica incudis* الثَّنْيَةُ السِّنْدانِيَّة

plica interarytenoidea TA الثَّنْيَةُ بَيْنَ الطِّرْجِهالِيَّتَيْن

plica interdigitalis الثَّنْيَةُ بَيْنَ الإِصْبَعَيْن

plica interureterica TA الثَّنْيَةُ بَيْنَ الحالِبَيْن

plica lacrimalis (Hasneri) الثَّنْيَةُ الدَّمْعِيَّةُ الهاسنرِيَّة

plica lacrimalis TA الثَّنْيَةُ الدَّمْعِيَّة

plica longitudinalis duodeni TA الثَّنْيَةُ الطُّولانِيَّةُ الاِثْناعَشَرِيَّة

plica mallearis anterior membranae tympani TA الثَّنْيَةُ المِطْرَقِيَّةُ الأَمامِيَّةُ لِلغِشاءِ الطَّبْلِيّ

plica mallearis anterior tunicae mucosae cavitatis tympanicae TA الثَّنْيَةُ المِطْرَقِيَّةُ الأَمامِيَّةُ لِلغِلالَةِ المُخاطِيَّةِ لِلكَهْفِ الطَّبْلِيّ

plica mallearis posterior membranae tympani TA الثَّنْيَةُ المِطْرَقِيَّةُ الخَلْفِيَّةُ لِلغِشاءِ الطَّبْلِيّ

plica mallearis posterior tunicae mucosae cavitatis tympanicae TA الثَّنْيَةُ المِطْرَقِيَّةُ الخَلْفِيَّةُ لِلغِلالَةِ المُخاطِيَّةِ لِلكَهْفِ الطَّبْلِيّ

plica malleolaris anterior membranae tympani الثَّنْيَةُ المِطْرَقِيَّةُ الأَمامِيَّةُ لِلغِشاءِ الطَّبْلِيّ

*plica malleolaris anterior tunicae mucosae tympanicae* الثَّنْيَةُ المِطْرَقِيَّةُ الأَمامِيَّةُ لِلغِلالَةِ المُخاطِيَّةِ الطَّبْلِيَّة

plica malleolaris posterior membranae tympani الثَّنْيَةُ المِطْرَقِيَّةُ الخَلْفِيَّةُ لِلغِشاءِ الطَّبْلِيّ

plica malleolaris posterior tunicae mucosae tympanicae الثَّنْيَةُ المِطْرَقِيَّةُ الخَلْفِيَّةُ لِلغِلالَةِ المُخاطِيَّةِ الطَّبْلِيَّة

plica membranae tympani externa anterior الثَّنْيَةُ الأَمامِيَّةُ الظَّاهِرَةُ لِلغِشاءِ الطَّبْلِيّ

plica membranae tympani externa posterior الثَّنْيَةُ الخَلْفِيَّةُ الظَّاهِرَةُ لِلغِشاءِ الطَّبْلِيّ

plica mucosa الثَّنْيَةُ المُخاطِيَّة

plica nervi laryngei ثَنْيَةُ العَصَبِ الحَنْجَرِيّ

plica palpebronasalis TA الثَّنْيَةُ الجَفْنِيَّةُ الأَنْفِيَّة

plica paraduodenalis TA الثَّنْيَةُ المُجاوِرَةُ لِلاِثْناعَشَرِيّ

plica pubovesicalis الثَّنْيَةُ العانِيَّةُ المَثانِيَّة

plica recti الثَّنْيَةُ المُسْتَقِيمِيَّة

plica rectouterina (Douglasi) الثَّنْيَةُ المُسْتَقِيمِيَّةُ الرَّحِمِيَّةُ الدُّوغلاسِيَّة

plica rectouterina TA الثَّنْيَةُ المُسْتَقِيمِيَّةُ الرَّحِمِيَّة

plica salpingopalatina TA الثَّنْيَةُ النَّفِيرِيَّةُ الحَنَكِيَّة

plica salpingopharyngea TA الثَّنْيَةُ النَّفيريَّةُ البُلْعوميَّة
plica semilunaris conjunctivae TA الثَّنْيَةُ الهِلاَلِيَّةُ المُلْتَحِمِيَّة
plica semilunaris TA الثَّنْيَةُ الهِلاَلِيَّة
plica serosa الثَّنْيَةُ المَصْلِيَّة
plica sigmoidea coli الثَّنْيَةُ السِّينِيَّةُ القُولُونِيَّة
plica spiralis TA الثَّنْيَةُ الحَلَزُونِيَّة
plica stapedis TA الثَّنْيَةُ الرِّكابِيَّة
plica sublingualis TA الثَّنْيَةُ تَحْتَ اللِّسانِ
plica synovialis infrapatellaris TA الثَّنْيَةُ الزَّلِيلِيَّةُ تَحْتَ الرَّضَفَة
plica synovialis TA الثَّنْيَةُ الزَّلِيلِيَّة
plica synovialis patellaris الثَّنْيَةُ الزَّلِيلِيَّةُ الرَّضَفِيَّة
plica triangularis TA الثَّنْيَةُ المُثَلَّثِيَّة (في الحنك)
plica umbilicalis lateralis TA الثَّنْيَةُ السُّرِّيَّةُ الوَحْشِيَّة
plica umbilicalis media الثَّنْيَةُ السُّرِّيَّةُ النَّاصِفة
plica umbilicalis medialis TA الثَّنْيَةُ السُّرِّيَّةُ الإنْسِيَّة
plica umbilicalis mediana TA الثَّنْيَةُ السُّرِّيَّةُ النَّاصِفَة
plica ureterica الثَّنْيَةُ الحالِبِيَّة
plica venae cavae sinistrae TA ثَنْيَةُ الوَرِيدِ الأَجْوَفِ الأَيْسَر
plica vesicalis transversa TA الثَّنْيَةُ المَثانِيَّةُ المُسْتَعْرِضَة
plica vestibularis TA الثَّنْيَةُ الدِّهْلِيزِيَّة
plica vocalis TA الثَّنْيَةُ الصَّوتِيَّة

**plicae** [sing. plica] **ثَنْيات** [مف: ثَنْيَة]
plicae adiposae pleurae الثَّنْياتُ الشَّحْمِيَّةُ الجَنَبِيَّة
plicae alares TA الثَّنْياتُ الجَناحِيَّة
plicae ampullares tubae uterinae الثَّنْياتُ الأُمْبُولِيَّةُ البُوقِيَّة
plicae cecales TA الثَّنْياتُ الأَعْوَرِيَّة
plicae ciliares TA الثَّنْياتُ الهَدَبِيَّة
plicae circulares (Kerckringi) الثَّنْياتُ الدَّائِرِيَّةُ لِكِيركرنغ (في الأمعاء)
plicae circulares TA الثَّنْياتُ الدَّائِرِيَّة (في الأمعاء)
plicae conniventes الثَّنْياتُ الضَّامَّة (في الأمعاء)
plicae gastricae TA الثَّنْياتُ المَعِدِيَّة
plicae gastropancreaticae الثَّنْياتُ المَعِدِيَّةُ البَنْكِرْياسِيَّة
plicae iridis TA الثَّنْياتُ القُزَحِيَّة
plicae isthmicae tubae uterinae الثَّنْياتُ البَرْزَخِيَّةُ البُوقِيَّة
plicae palatinae transversae TA الثَّنْياتُ الحَنَكِيَّةُ المُسْتَعْرِضَة
plicae palmatae TA الثَّنْياتُ الخُوصِيَّة (في عُنُقِ الرَّحِم؛ الخُوص: ورق النخل)
plicae semilunares coli TA الثَّنْياتُ الهِلاَلِيَّةُ القُولُونِيَّة
plicae transversales recti TA الثَّنْياتُ المُسْتَقِيمِيَّةُ المُسْتَعْرِضَة
plicae tubariae tubae uterinae TA الثَّنْياتُ الأُنْبُوبِيَّةُ البُوقِيَّة
plicae tunicae mucosae vesicae biliaris TA, plicae tunicae mucosae vesicae felleae TA ثَنْياتُ الغِلاَلَةِ المُخاطِيَّةِ لِلمَرارَة
plicae vaginae الثَّنْياتُ المَهْبِلِيَّة
plicae villosae gastris, plicae villosae ventriculi الثَّنْياتُ الزُّغابِيَّةُ المَعِدِيَّة

**plicate** **1. مُتَغَضِّن 2. يُغَضِّن**
**plication** **1. ثَنْيَة 2. تَغْضِين**
**plumula** **الزَّفائِف** (بنية تشريحية دماغية)
**pluri-** سابقة بمعنى **عَدِيد؛ مُتَعَدِّد**
**pluriorificial** **مُتَعَدِّدَةُ الفُوْهات**
**pluriseptate** **مُتَعَدِّدُ الحَواجِز**
**pneumal** **رِئَوِيّ**
**pneumatic** **هَوائِيّ**
pneumatic bone (os pneumaticum TA) عَظْمٌ هَوائِيّ
pneumatic mastoid, pneumatized mastoid الخُشَّاءُ المُهَوَّى
**pneumato-** سابقة بمعنى **الرِّئَة**
**pneumatoenteric** **رِئَوِيٌّ مِعَوِيّ**
pneumatoenteric recess, pneumoenteric recess الرَّدْبُ الرِّئَوِيُّ المِعَوِيّ
**pneumocardial** **رِئَوِيٌّ قَلْبِيّ**

**pneumogastric** رِئَوِيٌّ مَعِدِيّ
pneumogastric nerve (vagus) العَصَبُ الرِّئَوِيُّ المَعِدِيّ (المُبْهَم)
**pneumotaxic center** مَرْكَزٌ مُنَظِّمٌ للتَّنَفُّس
**pod-** سابقة بمعنى **القَدَم**
**podex** الدُّبُر
**podia** [sing. podium] أَقْدام [ف: قَدَم]
**pogonion** الذُّقَيْنَى
**point** نُقْطَة
point A (subspinale) النُّقْطَة A (النُّقْطَةُ تَحْتَ الشَّوكَة)
point Ar (articulare) النُّقْطَةُ Ar (الفُصَيْلَى) (نقطة في التصوير الشعاعي للقحف)
point B (supramentale) النُّقْطَةُ B (النُّقْطَة فَوقَ الذُّقَيْنَى)
point Ba (basion) النُّقْطَةُ Ba (القُوَيعِدَة)
point Bo (Bolton point) النُّقْطَةُ Bo (نُقْطَةُ بولتون) (نقطة على القحف في القياسات البشرية)
point of convergence نُقْطَةُ التَّقارُب
point of direction نُقْطَةُ الاتِّجاه
point Z النُّقْطَةُ Z (على القحف في القياسات البشرية)
**Poirier's line** خَطُّ بوارييه
**polar** قُطْبِيّ
polar zone المِنْطَقَةُ القُطْبِيَّة
**polarized light** ضَوْءٌ مُسْتَقْطَب
**poli** [pl. polus] قُطْبان؛ أَقْطاب [ف: قُطْب]
poli lienalis inferior et superior القُطْبانِ العُلْوِيُّ والسُّفْلِيُّ للطِّحال
**polished surface** سَطْحٌ مَصْقول
**pollex TA** [pl. pollices] إِبهامُ اليَد [ج: أَباهِم]
**polster** نَبْوَة (النَّبْوَة: الارتفاع والنتوء)
**polus TA** [pl. poli] قُطْب [ث: قُطْبان، ج: أَقْطاب]
polus anterior bulbi oculi TA القُطْبُ الأَمامِيُّ للمُقْلَة
polus anterior lentis TA القُطْبُ الأَمامِيُّ للعَدَسَة
polus frontalis hemispherii cerebri TA القُطْبُ الجَبْهِيُّ لِنِصْفِ الكُرَةِ المُخِّيّ
polus occipitalis hemispherii cerebri TA القُطْبُ القَذالِيُّ لِنِصْفِ الكُرَةِ المُخِّيّ
polus posterior bulbi oculi TA القُطْبُ الخَلْفِيُّ للمُقْلَة
polus posterior lentis TA القُطْبُ الخَلْفِيُّ للعَدَسَة
polus renalis inferior et superior القُطْبانِ العُلْوِيُّ والسُّفْلِيُّ للكُلْيَة
polus temporalis hemispherii cerebri TA القُطْبُ الصُّدْغِيُّ لِنِصْفِ الكُرَةِ المُخِّيّ
**Polyak layer** طَبَقَةُ بولياك (طبقة الخلايا المستعرضة للشبكية)
**poly-** سابقة بمعنى **عديد؛ مُتَعَدِّد**
**polyaxial joint** (spheroidal joint) مَفْصِلٌ عَديدُ المَحاوِر (مَفْصِلٌ كُرَوِيّ)
**polymorphic** مُتَعَدِّدُ الأَشْكالِ
polymorphic layer of cerebral cortex الطَّبَقَةُ المُتَعَدِّدَةُ الأَشْكالِ لِقِشْرَةِ المُخّ
polymorphic nucleus نَواةٌ عَديدَةُ الأَشْكال
**polypneic center** مَرْكَزٌ مُسَرِّعٌ للتَّنَفُّس
**polyptychic gland** غُدَّةٌ مُتَعَدِّدَةُ الطَّبَقات
**polystomatous** مُتَعَدِّدُ الفُوهات
**pomum adami** تُفّاحَةُ آدَم؛ حَرْقَدَة
**ponderal index** المَنْسَبُ الوَزْنِيّ (منسب كتلة الجسم)
**pons** [pl. pontes] جِسْر [ج: جُسور]
pons cerebelli الجِسْرُ المُخَيخِيّ
pons hepatis جِسْرُ الكَبِد
pons-oblongata البَصَلَةُ الجِسْرِيَّة
pons varolii جِسْرُ فارول (الجِسْر)
**pontes** [sing. pons] جُسور [ف: جِسْر]
**pontibrachium** (pedunculus cerebellaris medius) السُّوَيقَةُ المُخَيخِيَّةُ الوُسْطَى
**ponticular** جُسَيْرِيّ
**ponticuli** [sing. ponticulus] جُسَيْرات [ف: جُسَير]
**ponticulus** جُسَير
ponticulus auriculae جُسَيْرُ الأُذُن
ponticulus promontorii جُسَيْرُ الطَّنَف
**pontil, pontile, pontine** جِسْرِيّ
pontine cistern الصِّهْريجُ الجِسْرِيّ
pontine nuclei النُّوَى الجِسْرِيَّة
pontine nucleus of trigeminal nerve النَّواةُ الجِسْرِيَّةُ

للعَصَبِ الثُّلاثِيِّ التَّوائِم

**pontis** جِسْرِيّ

**pontobulbar** جِسْرِيٌّ بَصَلِيّ

pontobulbar nucleus النَّواةُ الجِسْرِيَّةُ البَصَلِيَّة

**pontocerebellar** جِسْرِيٌّ مُخَيخِيّ

pontocerebellar projection الإِسْقاطُ الجِسْرِيُّ المُخَيخِيّ

pontocerebellar recess الرَّدْبُ الجِسْرِيُّ المُخَيخِيّ

pontocerebellar tract السَّبيلُ الجِسْرِيُّ المُخَيخِيّ

**pontomedullary** جِسْرِيٌّ بَصَلِيّ

**pontomesencephalic** جِسْرِيٌّ دِماغِيٌّ مُتَوَسِّطِيّ

**pontoon** عُرْوَةٌ مِعَوِيَّة

**pontopeduncular** جِسْرِيٌّ سُوَيقِيّ

**pontoreticulospinal tract** السَّبيلُ الجِسْرِيُّ الشَّبَكِيُّ النُّخاعِيّ

**poples TA** المَأْبِض

**popliteal** مَأْبِضِيّ

popliteal arch (ligamentum popliteum arcuatum TA) القَوسُ المَأْبِضِيَّة (الرِّباطُ المَأْبَضِيُّ المُقَوَّس)



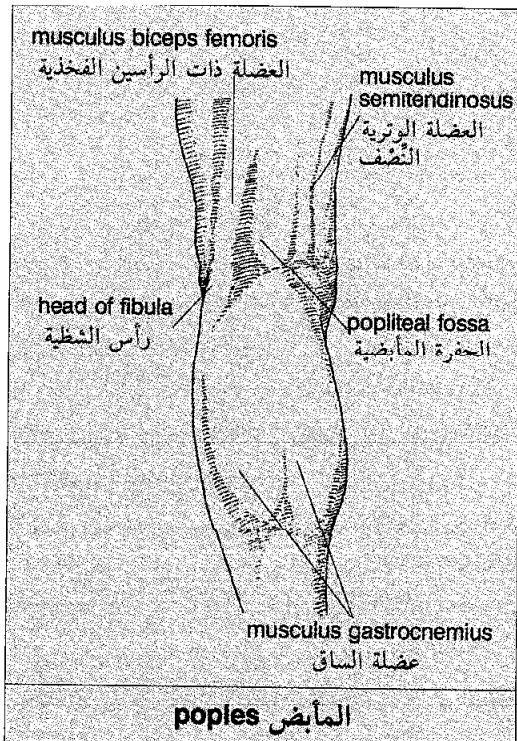

popliteal artery الشِّرْيانُ المَأْبِضِيّ

popliteal cavity (fossa poplitea) الجَوفُ المَأْبِضِيّ (الحُفْرَةُ المَأْبِضِيَّة)

popliteal fossa الحُفْرَةُ المَأْبِضِيَّة

popliteal fossa of tibia (area intercondylaris posterior tibiae) الحُفْرَةُ للظُّنْبوب (الباحَةُ الخَلْفِيَّةُ بَينَ لُقْمَتَي الظُّنْبوب)

popliteal groove التَّلَمُ المَأْبِضِيّ

popliteal incisure (fossa intercondylaris femoris) الثُّلْمَةُ المَأْبِضِيَّة (الحُفْرَةُ بَينَ لُقْمَتَي الفَخِذِي)

popliteal line of femur الخَطُّ المَأْبِضِيُّ الفَخِذِيّ

popliteal line of tibia الخَطُّ المَأْبِضِيُّ الظُّنْبوبِيّ

popliteal muscle العَضَلَةُ المَأْبِضِيَّة

popliteal notch (fossa intercondylaris femoris) الثُّلْمَةُ المَأْبِضِيَّة (الحُفْرَةُ بَينَ لُقْمَتَي الفَخِذ)

popliteal plane of femur (facies poplitea femoris) السَّطْحُ المَأْبِضِيُّ لِعَظْمِ الفَخِذِ (الوَجْهُ المَأْبِضِيُّ لِعَظْمِ الفَخِذ)

popliteal plexus (plexus popliteus) الضَّفيرَةُ المَأْبِضِيَّة

popliteal space (fossa poplitea) الحَيِّزُ المَأْبِضِيّ (الحُفْرَةُ المَأْبِضِيَّة)

popliteal triangle of femur المُثَلَّثُ المَأْبِضِيُّ للفَخِذ

popliteal vein الوَرِيدُ المَأْبِضِيّ

**popliteus** (1. popliteal 2. musculus popliteus) 1. مَأْبِضِيّ 2. العَضَلَةُ المَأْبِضِيَّة

**pore** مَسَمّ

pore of sweat duct (porus sudoriferus) مَسَمُّ القَناةِ العَرَقِيَّة (مَسَمٌّ عَرَقِيّ)

**pori** [sing. porus] مَسامّ [ف: مَسَمّ]

**porion** السُّمَيمَى (نقطة قحفية في القياسات البشرية)

**porta TA** [pl. portae] بَاب [ج: أبواب]

porta hepatis TA بَابُ الكَبِد

porta vestibuli بَابُ الدِّهْليز

**portacaval** بَابِيٌّ أَجْوَفِيّ

portacaval shunt تَحْويلَةٌ بَابِيَّةٌ أَجْوَفِيَّة

**portal** بابِيّ

portal canal النَّفَقُ البابِيّ (تمر فيه الأوردة البابية والشريان الكبدي)
portal circulation الدَّوَرانُ البابِيّ
portal fissure (porta hepatis) الشَّقُّ البابِيّ (بابُ الكَبِد)
portal lobule الفُصَيصُ البابِيّ
portal system الجِهازُ البَابِيّ
portal tract السَّبيلُ البَابِيّ
portal vein وَريدُ الباب
portal venography تَصْويرُ الوَريدِ البابِيّ
**portio** [pl. portiones], portion **قِسْم** [ج: أقسام]
portio dura paris septimi (nervus facialis) العَصَبُ الوَجْهِيّ
portio supravaginalis cervicis TA القِسْمُ فَوقَ المَهْبِلِ لِعُنُقِ الرَّحِم
portio vaginalis cervicis TA القِسْمُ المَهْبِلِيُّ لِعُنُقِ الرَّحِم
**portiones** [sing. portio] **أَقْسام** [ف: قِسْم]
**portligature** **ماسِكَةُ الرِّبْطَة**
**porus TA** [pl. pori] **مَسَمّ** [ج: مَسامّ]
porus acusticus externus TA المَسَمُّ السَّمْعِيُّ الظَّاهِر
porus acusticus externus osseus TA المَسَمُّ السَّمْعِيُّ العَظْمِيُّ الظَّاهِر
porus acusticus internus TA المَسَمُّ السَّمْعِيُّ الغائِر
porus acusticus internus osseus TA المَسَمُّ السَّمْعِيُّ العَظْمِيُّ الغائِر
porus gustatorius TA مَسَمٌّ ذَوقِيّ
porus opticus مَسَمُّ المُقْلَة
porus sudoriferus TA مَسَمٌّ عَرَقِيّ
**post-** سابقة بمعنى **خَلْف**
**post central gyrus** **التَّلْفيفُ خَلْفَ المَرْكَزِيّ**
**post-dam area** **بَاحَةُ السَّدِّ الخَلْفِيّ**
**post-tarsal** **خَلْفَ الجَفْن**
**post-tecta** **خَلْفَ الاثْناعَشَرِيّ**
**post-tibial** **خَلْفَ الظُّنْبُوب**
**postacetabular** **خَلْفَ الحُقّ**
**postanal** **خَلْفَ الشَّرْج**
postanal pit (fovea coccygea) الوَهْدَةُ خَلْفَ الشَّرَج (النُّقْرَةُ العُصْعُصِيَّة)
**postauditory process** (postmeatal process of temporal bone) **النَّاتِئُ خَلْفَ الأُذُن** (النَّاتِئُ خَلْفَ الصِّماخِ للعَظْمِ الصُّدْغِيّ)
**postaural** **خَلْفَ صيوانِ الأُذُن**
**postaurale** **الخُتَيْرَى** (نقطة تشريحية)
**postauricular** **خَلْفَ صيوانِ الأُذُن**
**postaxial** **خَلْفَ المِحْوَر**
postaxial muscle العَضَلَةُ خَلْفَ مِحْوَرِ الطَّرَف
**postaxillary line** **الخَطُّ الإِبْطِيُّ الخَلْفِيّ**
**postbrachial** **عَضُدِيٌّ خَلْفِيّ**
**postbrachium** (brachium colliculi inferioris) **عَضُدُ الأُكَيمَةِ السُّفْلِيَّة**
**postbuccal** **خَلْفَ الشِّدْق**
**postbulbar** **خَلْفَ البَصَلَة**
**postcanine** **خَلْفَ النَّاب** [أسنان]
**postcapillary venule** **الوُرَيدُ التَّالي للشُّعَيرات**
**postcava** (vena cava inferior) **الأَجْوَفُ السُّفْلِيّ**
**postcaval** متعلق **بالأَجْوَفِ السُّفْلِيّ**
**postcecal** 1. **خَلْفَ الأَعْوَر** (في القولون) 2. **بَعْدَ الأَعْوَر**
**postcentral** **تَالٍ للمَرْكَزِيّ؛ خَلْفَ المَرْكَزِيّ**
postcentral area الباحَةُ التَّالِيَةُ للتَّلَمِ المَرْكَزِيّ
postcentral fissure (sulcus postcentralis) الشَّقُّ خَلْفَ المَرْكَزِيّ (التَّلَمُ خَلْفَ المَرْكَزِيّ)
postcentral gyrus التَّلْفيفُ خَلْفَ المَرْكَزِيّ
**postcentralis** (postcentral fissure) **الشَّقُّ خَلْفَ المَرْكَزِيّ**
**postchiasmatic** **تَالٍ للتَّصالُبَة؛ خَلْفَ التَّصالُبَة**
postchiasmatic eminence البارِزَةُ التَّالِيَةُ للتَّصالُبَة
**postcisterna** (cisterna cerebellomedullaris) **الصُّهْرِيجُ الخَلْفِيّ** (الصَّهريجُ المُخَيخِيُّ البَصَلِيّ)
**postclavicular** **خَلْفَ التَّرْقُوَة**
**postclimacteric** **تالٍ للإياس**
**postcommunical** **خَلْفَ المُوَصِّلَة**
**postcondylar** **خَلْفَ اللُّقْمَة**
postcondylar notch الثُّلْمَةُ خَلْفَ اللُّقْمَة
**postcondylare** **القُذَيْلَى**

**postcordial** قَلْبِيٌّ خَلْفِيّ

**postcornu** (cornu posterius ventriculi lateralis) القَرْنُ الخَلْفِيّ للبُطَيْن الجَانِبِيّ

**postcostal** خَلْفَ الضِّلْع

**postcranial** 1. تَحْتَ القِحْف (في الإنسان) 2. خَلْفَ القِحْف (في الحيوان)

**postcricoid** خَلْفَ الغُضْرُوْفِ الحَلَقِيّ

***postcubital*** ساعِدِيٌّ خَلْفِيّ

**postductal** خَلْفَ القَناةِ الشِّرْيانِيَّة

**posteriad** باتِّجاهِ الخَلْف

**posterior** خَلْفِيّ

posterior angle of petrous portion of temporal bone الزَّاوِيَةُ الخَلْفِيَّةُ للقِسْمِ الصَّخْرِيِّ للعَظْمِ الصُّدْغِيّ

posterior arch of atlas (arcus posterior atlantis) القَوسُ الخَلْفِيَّةُ للفَهْقَة

posterior arch of vertebra القَوسُ الخَلْفِيَّةُ للفِقْرَة

posterior auricular artery الشِّرْيانُ الأُذُنِيُّ الخَلْفِيّ

posterior auricular vein الوَرِيدُ الأُذُنِيُّ الخَلْفِيّ

posterior belly of digastric muscle البَطْنُ الخَلْفِيُّ للعَضَلَةِ ذاتِ البَطْنَين

posterior border حافَةٌ خَلْفِيَّة

posterior border lamella of Fuchs صُفاحَةُ الحافَةِ الخَلْفِيَّةِ لفوكس

posterior border of petrous portion of temporal bone الحافَةُ الخَلْفِيَّةُ للقِسْمِ الصَّخْرِيِّ مِنَ العَظْمِ الصُّدْغِيّ

posterior brachial cutaneous nerve العَصَبُ الجِلْدِيُّ العَضُدِيُّ الخَلْفِيّ

posterior branches شُعَبٌ خَلْفِيَّة

posterior chamber الغُرْفَةُ الخَلْفِيَّة

posterior chamber of eye غُرْفَةُ العَينِ الخَلْفِيَّة

posterior cistern (cisterna cerebellomedullaris) الصِّهْرِيجُ الخَلْفِيّ (الصِّهْرِيجُ المُخَيخِيُّ البَصَلِيّ)

posterior column of fauces العَمودُ الخَلْفِيُّ للحَلْق

posterior column of spinal cord العَمودُ الخَلْفِيُّ للنُّخاع

posterior commissure (commisura posterior cerebri) الصِّوارُ الخَلْفِيّ (الصِّوارُ الخَلْفِيُّ المُخِّيّ)

posterior commissure of labia الصِّوارُ الخَلْفِيُّ للشُّفْرَين

posterior cord الحَبْلُ الخَلْفِيّ

posterior cranial fossa حُفْرَةُ القِحْفِ الخَلْفِيَّة

posterior cricoarytenoid cartilage الغُضْروفُ الحِلْقِيُّ الطِّرْجهالِيّ الخَلْفِيّ

posterior crus of anterior inguinal ring السّاقُ الخَلْفِيَّةُ للحَلَقَةِ الأُرْبِيَّةِ الأَمامِيَّة

posterior crus of internal capsule السّاقُ الخَلْفِيَّةُ للمِحْفَظَةِ الباطِنَة

posterior crus of stapes السّاقُ الخَلْفِيَّةُ للرِّكاب

posterior facial height الارْتِفاعُ الخَلْفِيّ للوَجْهِ

posterior facial vein الوَرِيدُ الوَجْهِيُّ الخَلْفِيّ

posterior fontanelle اليافوخُ الخَلْفِيّ

posterior fossa الحُفْرَةُ الخَلْفِيَّة

posterior *funiculus of spinal cord* الحُبَيْلَةُ الخَلْفِيَّةُ لِلنُّخاع

posterior horn القَرْنُ الخَلْفِيّ

posterior horn of lateral ventricle القَرْنُ الخَلْفِيُّ للبُطَينِ الوَحْشِيّ

posterior horn of spinal cord القَرْنُ الخَلْفِيُّ للنُّخاع

posterior hypothalamic area الباحَةُ الوِطائِيَّةُ الخَلْفِيَّة

posterior ligament of head of fibula الرِّباطُ الخَلْفِيُّ لرَأْسِ الشَّظِيَّة

*posterior ligament of incus* الرِّباطُ الخَلْفِيُّ للسِّنْدان

posterior ligament of pinna (ligamentum auriculare posterius) الرِّباطُ الخَلْفِيُّ لصِيْوَانِ الأُذُنِ (الرِّباطُ الأُذُنِيُّ الخَلْفِيّ)

posterior ligament of radiocarpal joint الرِّباطُ الخَلْفِيُّ للمَفْصِلِ الكُعْبُرِيِّ الرُّسْغِيّ

posterior lip of cervix of uterus (labium posterius ostii uteri) الشَّفَةُ الخَلْفِيَّةُ لعُنُقِ الرَّحِم (الشَّفَةُ الخَلْفِيَّةُ للفُوهَةِ الرَّحِمِيَّة)

posterior lip of ostium of uterus الشَّفَةُ الخَلْفِيَّةُ للفُوهَةِ الرَّحِمِيَّة

posterior lip of pharyngeal opening of auditory tube الشَفَةُ الخَلْفِيَّةُ للفُتْحَةِ البُلْعُومِيَّةِ للنَّفير
posterior lobe الفَصُّ الخَلْفِيّ
posterior lobe of hypophysis الفَصُّ الخَلْفِيُّ للغُدَّةِ النُّخامِيَّة
posterior lobe of pituitary gland (neurohypophysis) الفَصُّ الخَلْفِيُّ للغُدَةِ النُّخامِيَّةِ (النُّخامِيَّةُ العَصَبِيَّة)
posterior longitudinal bundle (fasciculus longitudinalis medialis) الحُزْمَةُ الطُولانِيَّةُ الخَلفِيَّة (الحُزْمَةُ الطُولانِيَّةُ الإنسِيَّة)
posterior nares (choanae TA) المَنْخِرُ الخَلْفِيّ (مَنْعَر)
posterior naris المَنْخِرُ الخَلْفِيّ
posterior nasal aperture (choana) الفُتْحَةُ الخَلْفِيَّةُ للأَنْف (قِمْعُ الأَنْف)
posterior nasal spine الشَّوكَةُ الأَنْفِيَّةُ الخَلْفِيَّة
posterior neuropore المَسَمُّ العَصَبِيُّ الخَلْفِيّ
posterior pituitary النُّخامِيَّةُ الخَلْفِيَّة
posterior pole of eyeball القُطْبُ الخَلْفِيُّ للمُقْلَة
posterior pole of lens القُطْبُ الخَلْفِيُّ للعَدَسَة
posterior pouch of Troltsch (recessus membranae tympani posterior) الجَيبَةُ الخَلْفِيَّةُ لتْرُولِيتش (الرَّدْبُ الغِشائِيُّ الطَّبْلِيُّ الخَلْفِيّ)
posterior region of neck النَّاحِيَةُ الخَلْفِيَّةُ للرَّقَبَة
posterior root الجَذْرُ الخَلْفِيّ
posterior surface السَّطْحُ الخَلْفِيّ
posterior surface of sacrum السَّطْحُ الخَلْفِيُّ للعَجُز
posterior surface of scapula السَّطْحُ الخَلْفِيُّ للكَتِف
posterior surface of stomach السَّطْحُ الخَلْفِيُّ للمَعِدَة
posterior triangle المُثَلَّثُ الخَلْفِيّ
posterior urethra الإِحْليلُ الخَلْفِيّ
posterior veil of soft palate النِّقابُ الخَلْفِيُّ لشِراعِ الحَنَك
posterior vein of left ventricle الوَرِيدُ الخَلْفِيُّ للبُطَينِ الأَيسَر
posterior vesicourethral angle الزَّاوِيَةُ المَثانِيَّةُ الإِحْليلِيَّةُ الخَلْفِيَّة

**posteriorly** خَلفِيًّا
**posteriormost** الأَكْثَرُ تَأَخُّرا
**postero-** سابقة بمعنى خَلفي
**posteroanterior** خَلفِيٌّ أَمامِيّ
**posteroexternal** (posterolateral) خَلفِيٌّ ظاهِر (خَلفِيٌّ وَحْشِيّ)
posteroexternal column العَمودُ الخَلْفِيُّ الظَّاهِر
**posteroinferior** خَلفِيٌّ سُفْلِيّ
**posterointernal** (posteromedial) خَلفِيٌّ غائِر (خَلفِيٌّ إِنسِيّ)
posterointernal border of fibula (crista medialis fibulae) الحافَّةُ الخَلْفِيَّةُ الإِنسِيَّةُ للشَّظِيَّة (عُرْفُ الشَّظِيَّةِ الإِنسِيّ)
**posterolateral** خَلفِيٌّ وَحشِيّ
posterolateral fissure of cerebellum الشَّقُّ الخَلْفِيُّ الوَحْشِيُّ للمُخَيخ
posterolateral groove of spinal cord التَّلَمُ الخَلْفِيُّ الوَحْشِيُّ للنُّخاع
**posteromedial** خَلفِيٌّ إِنسِيّ
**posteromedian** خَلفِيٌّ ناصِف
posteromedian column of medulla oblongata العَمودُ الخَلْفِيُّ النَّاصِفُ للبَصَلَة
posteromedian column of spinal cord العَمودُ الخَلْفِيُّ النَّاصِفُ للنُّخاع
**posteroparietal** خَلفِيٌّ جِدارِيّ
**posterosuperior** خَلفِيٌّ عُلْوِيّ
**posterotemporal** خَلفِيٌّ صُدْغِيّ
posterotemporal fontanelle (fonticulus mastoideus) اليافوخُ الخَلْفِيُّ الصُّدْغِيّ (اليافوخُ الخُشَّائِيّ)
**posterotransverse diameter** القُطْرُ الخَلْفِيُّ المُسْتَعْرِض
**posterula** (meatus nasopharyngeus) مُؤَخَّرُ الأَنْف (الصِّماخُ الأَنْفِيُّ البُلْعومِيّ)
**postesophageal** خَلْفَ المَرِيء
**postethmoid** خَلْفَ الغِرْبالِيّ
**postexed** (bent backward) خَلفِيُّ الانْحِناء
**postexion** انْحِناءٌ خَلفِيّ

**postganglionic** خَلْفَ العُقْدَة
**postglenoid** خَلْفَ الحُقَّة
**postglenoid tubercle** الحُدَيبَةُ خَلْفَ الحُقّ
**postglomerular** خَلْفَ الكُبَيبَة
**posthepatic** خَلْفَ الكَبِد
**posthippocampal** خَلْفَ الحُصَين
**posthumeral** خَلْفَ عَظْمِ العَضُد
**posthyoid** خَلْفَ اللاَّمِيّ
**posthypophysis** النُّخَامِيَّةُ الخَلْفِيَّة
**posticus** (posterior) خَلْفِيّ
**postinsula** 1. مُؤَخَّرُ الجَزِيرَة 2. خَلْفَ الجَزِيرَة
**postischial** خَلْفَ الإِسْك
**postjunctional** خَلْفَ الوَصْل
**postlingual fissure** الشَّقُّ خَلْفَ اللُّسَينِيّ
**postmastoid** خَلْفَ الخُشَّاء
**postmeatal** خَلْفَ الصِّماخ
**postmedian** خَلْفَ النَّاصِف
**postmediastinal** 1. خَلْفَ المَنْصِف 2. مَنْصِفِيٌّ خَلْفِيّ
**postmediastinum** (mediastinum posterius) المَنْصِفُ الخَلْفِيّ
**postmesenteric** 1. خَلْفَ المَسارِيق 2. مَسارِيقِيٌّ خَلْفِيّ
**postminimus** (digitus postminimus) دابِرَةُ الخِنْصَر
**postmolar** خَلْفَ الرَّحَى
postmolar fossa الحُفْرَةُ خَلْفَ الرَّحَى [أسنان]
postmolar triangle المُثَلَّثُ خَلْفَ الرَّحَى [أسنان]
**postnarial** (choanal) مَنْخِرِيّ
**postnaris** (choana) المَنْخِرُ الخَلْفِيّ (المَنْعَر)
**postnasal** خَلْفَ الأَنْف
postnasal space (pars nasalis pharyngis) الحَيِّزُ خَلْفَ الأَنْف (الجُزْءُ الأَنْفِيُّ للبُلْعوم)
postnatal mortality تَالٍ للوِلادَة
postnatal mortality مُعَدَّلُ الوَفَياتِ التَّالِيَة للوِلادَة
**postneonatal** تَالٍ لِمَرْحَلَةِ الوَلِيد
postneonatal mortality مُعَدَّلُ الوَفَياتِ التَّالِيَةِ لِمَرْحَلَةِ الوَلِيد
**postnodular** خَلْفَ العُقَيدَة
**postocular** خَلْفَ العَين
**postoral** خَلْفَ الفَم
**postorbital** خَلْفَ الحَجاج
**postpalatine** خَلْفَ الحَنَك
**postperforated space** (substantia perforata posterior) الحَيِّزُ المُثَقَّبُ الخَلْفِيّ (المادَّةُ المُثَقَّبَةُ الخَلْفِيَّة)
**postpharyngeal** (retropharyngeal) خَلْفَ البُلْعوم
postpharyngeal space الحَيِّزُ خَلْفَ البُلْعوم
**postpituitary** النُّخَامِيَّةُ الخَلْفِيَّة
**postpontile** خَلْفَ الجِسْر
**postprimary** تالٍ للأَوَّلِيّ
**postprostatic** خَلْفَ البرُوسْتاتَة
postprostatic pouch الجَيبَةُ خَلْفَ البرُوسْتاتَة
**postpyramidal** خَلْفَ الهَرَمِيّ (خَلْفَ النَّصالِبِ الهَرَمِيّ)
**postrenal** خَلْفَ الكُلْيَة
**postrhinal** (postnasal) خَلْفَ الأَنْف
**postrolandic** خَلْفَ الشَّقِّ الرُّولانْدِيّ
postrolandic area الباحَةُ خَلْفَ الرُّولانْدِيَّة
**postsacral** خَلْفَ العَجُز
**postscapular** خَلْفَ الكَتِف
**postsphenoid** خَلْفَ جَناحِ الوَتِدِيّ
postsphenoidal bone مُؤَخَّرُ العَظْمِ الوَتَدِيّ
**postsplenic** خَلْفَ الطِّحال
**postsylvian** خَلْفَ الشَّقِّ السِّلْفِيانِيّ
**postsynaptic** بَعْدَ المَشْبِكِيّ
postsynaptic membrane الغِشاءُ بَعْدَ المَشْبِكِيّ
**postulnar** خَلْفَ الزَّنْد
postulnar bone (os pisiforme) العَظْمُ خَلْفَ الزَّنْد (العَظْمُ الحِمِّصِيّ)
**postuterine** خَلْفَ الرَّحِم
**postvesical** خَلْفَ المَثانَة
**potato nose** (rhinophyma) الأَنْفُ الشَّبِيهُ بالبَطاطِس (فِيمَةُ الأَنْف)
**Poupart's ligament** (ligamentum inguinale) رِباطُ بوبار (الرِّباطُ الأُرْبِيّ)
**Poupart's line** خَطُّ بوبار

**practical** **تَطْبيقِيّ ؛ عَمَلِيّ**
practical anatomy التَّشْريحُ العَمَلِيّ
**Prader orchidometer** **مِقْياسُ برادَر للخُصْيَة**
**pre-** سابقة بمعنى **قَبْل ؛ أمام**
**preampullary** **قَبْلَ الأَمْبُولَة**
**preanal** **أمامَ الشَّرَج**
**preaortic** **أمامَ الأَبْهَر**
**preaurale** **الحُذَيْنَى** (الحُذُنَّة:الأذن)
**preauricular** **1. أمامَ الأُذُنِ 2. أمامَ صِيْوَانِ الأُذُن**
preauricular grooves of ilium (sulci paraglenoidales ossis coxae) الأَثْلامُ أمامَ الأُذَيْنِيَّةِ للوَرِك (الأَثْلامُ حَولَ حُقِّ عَظْمِ الوَرِك)
preauricular point النُّقْطَةُ أمامَ الأُذُنِ
**preaxial** **قَبْلَ المِحْوَر**
preaxial muscle العَضَلَةُ أمامَ مِحْوَرِ الطَّرَف
**preaxillary line** **الخَطُّ الإِبْطِيُّ الأَمامِيّ**
**prebase** **مُقَدَّمُ القاعِدَة**
**prebasilar** **أمامَ القاعِدِيّ** (في القحف)
**prebladder** **قادِمَةُ المَثانَة**
**prebrachium** (brachium colliculi superioris) **عَضُدُ الأُكَيْمَةِ العُلْوِيَّة**
**precardiac** أمامَ القَلْب
**precardium** (precordium) **البَرْك**
**precartilage** **مُقْتَبَلُ الغُضْروف**
**precava** (vena cava superior) **الأَجْوَفُ العُلْوِيّ**
**precentral** **أمامَ المَرْكَزِيّ**
precentral area الباحَةُ أمامَ التَّلَمِ المَرْكَزِيّ
precentral fissure الشَّقُّ أمامَ المَرْكَزِيّ
precentral gyrus التَّلْفيفُ أمامَ المَرْكَزِيّ
precentral line الخَطُّ أمامَ المَرْكَزِيّ
precentral motor cortex القِشْرَةُ الحَرَكِيَّةُ أمامَ المَرْكَزِيَّة
**precervical** **رَقَبِيٌّ أمامِيّ**
**prechordal** **أمامَ الحَبْلِ الظَّهْرِيّ ؛ أمامَ القُرْدُود**
**preclavicular** **أمام التَّرْقُوَة**
**preclival** **أمامَ المَحْدَر**
**precoccygeal** **أمامَ العُصْعُص**
**precommissural** **قَبْلَ الصِّوار**
precommissural area الباحَةُ أمامَ الصِّوار
precommissural bundle الحُزْمَةُ أمامَ الصِّوارِ
**precondylar** **أمامَ اللُّقْمَة**
**precoracoid** **قَبْلَ الغُرابِيّ**
**precordia** [sing. precordium] **البُرُوك** [ف: البَرْك]
**precordial** **بَرْكِيّ ؛ صَدْرِيّ**
precordial electrocardiography تَخْطيطُ كَهْرَبِيَّةِ القَلْبِ البَرْكِيّ
precordial region النَّاحِيَةُ الصَّدْرِيَّة
**precordium** [pl. precordia] **البَرْك** [ج: البُرُوك]
**precornu** (cornu anterius ventriculi lateralis) **القَرْنُ الأَمامِيُّ للبُطَينِ الجَانِبِيّ**
**precostal** **أمامَ الأَضْلاع**
**precranial** متعلق **بِمُقَدَّمِ القِحْف**
**precuneal** **طَلَلِيّ**
precuneal fissure شَقُّ الطَّلَل
**precuneate** **طَلَلِيّ**
**precuneus TA** **الطَّلَل** (تَلْفيفٌ مخِّيٌّ صغير)
**precunial** **طَلَلِيّ**
**predentin** **طَليعَةُ العاج**
predentin zone مِنْطَقَةُ طَليعَةِ العاج
**preductal** **قَبْلَ القَناة**
**preepiglottic** أمامَ **لِسَانِ المِزْمار**
**prefabricated bone plate** **صَفيحَةٌ عَظْمِيَّةٌ مُسْبَقَةُ الصُّنْع**
**prefrontal** **1. جَبْهِيٌّ مُقَدَّم 2. أمامَ الجَبْهِيّ**
prefrontal area الباحَةُ أمامَ الفَصِّ الجَبْهِيّ
prefrontal bone (pars nasalis ossis frontalis) العَظْمُ أمامَ الجَبْهِيّ (الجُزْءُ الأَنْفِيُّ لِلعَظْمِ الجَبْهِيّ)
prefrontal bone of von Bardeleben (processus frontalis maxillae) العَظْمُ أمامَ الجَبْهِيِّ لفون بارديلبين (النَّاتِىءُ الجَبْهِيُّ لِلفَكِّ العُلْوِيّ)
prefrontal lobe الفَصُّ الجَبْهِيُّ المُقَدَّم
prefrontal region النَّاحِيَةُ أمامَ الجَبْهِيَّة
**preganglionic** **قَبْلَ العُقْدَة**
**pregeminal** (superior colliculus) **الأُكَيْمَةُ العُلْوِيَّة**

**preglenoid** **أمامَ الحُقّ**
preglenoid tubercle الحُدَيبَةُ أمامَ الحُقّ
**preglomerular** **قَبْلَ الكُبَيبَة**
**pregonium** **مُقَدَّمُ الزّاوِيَة** (للفَكّ-السُّفْلِيّ)
**prehyoid** **أمامَ اللّامِيّ**
prehyoid nodule العُقَيْدَةُ أمامَ اللّامِيّة
**prehypophyseal, prehypophysial** **نُخامِيٌّ أمامِيّ**
**prehypophysis** (lobus anterior hypophyseos TA) **النُّخامِيَّةُ الأمامِيَّة** (الفَصُّ الأمامِيُّ للنُّخامِيَّة)
**prelctal** **سابِقٌ للتَّشْبَة**
**preinsular** **أمامَ الجَزيرَة**
preinsular gyri (gyri breves insulae) التَّلافيفُ أمامَ الجَزيرِيَّة (التَّلافيفُ القَصيرَةُ لِلجَزيرَة)
**preinterparietal bone** **مُقَدَّمُ العَظْمِ بَينَ الجِدارِيّ**
**prelacrimal** **أمامَ المَدْمَع**
**prelaryngeal** **أمامَ الحَنْجَرَة**
prelaryngeal node العُقَدُ اللِّمْفِيَّةُ أمامَ الحَنْجَرة
**prelimbic** **أمامَ الحُوْف**
**prelumbar** **أمامَ القَطَن**
**premaxilla** **عَظْمُ مُقَدَّمِ الفَكِّ العُلْوِيّ**
**premaxillary** **1. أمامَ الفَكِّ العُلْوِي 2.** متعلق **بِمُقَدَّمِ الفَكِّ العُلْوِيّ 3. قاطِعِيّ**
premaxillary bone (premaxilla) عَظْمُ مُقَدَّمِ الفَكِّ العُلْوِيّ
premaxillary suture الدَّرْزُ القاطِعِيّ
**premotor** **أمامَ الحَرَكِيّ**
premotor area الباحَةُ أمامَ القِشْرَةِ الحَرَكِيَّة
premotor cortex القِشْرَةُ أمامَ الحَرَكِيَّة
**prenares** (nares) [sing. prenaris] **المَنْخِران؛ المَناخِر** [ف: مَنْخِر]
**prenaris** [pl. prenares] **مَنْخِر** [ث: مَنْخِرانِ، ج: مَناخِر]
**prenasal** **1. قادِمَةُ الأَنْف 2. أمامَ الأَنْف**
prenasal fossa (incisive fossa of maxilla) الحُفْرَةُ أمامَ الأَنْفِ (الحُفْرَةُ القاطِعِيَّةُ لِلفَكِّ العُلْوِيّ)
**prenasale** **النُّخَيْرَى**
**preoccipital** **أمامَ القَذالِي**
preoccipital incisure, preoccipital notch الثُّلْمَةُ أمامَ القَذالِي
**preoperculum** **قادِمَةُ الوِصاد** (في قشرة المخ)
**preoptic** **أمامَ البَصَرِيّ**
preoptic area الباحَةُ أمامَ البَصَرِيَّة
preoptic nuclei lateral and medial النَّواتان الوَحْشِيَّةُ والإِنْسِيَّةُ أمامَ البَصَرِيَّة
preoptic nucleus النَّواةُ أمامَ (التَّصالُبِ) البَصَرِيَّة
preoptic region (regio hypothalamica anterior) النّاحِيَةُ أمامَ البَصَرِيَّة (النّاحِيَةُ الوِطائِيَّةُ الأَمامِيَّة)
preoptic region النّاحِيَةُ أمامَ (التَّصالُبِ) البَصَرِيَّة
**preoral** **أمامَ الفَم**
**prepalatal** **أمامَ الحَنَك**
**prepatellar** **أمامَ الرَّضَفَة**
prepatellar bursa الجِرابُ أمامَ الرَّضَفَة
**prepelvic** **أمامَ الحَوض**
**preperitoneal** **أمامَ الصِّفاق**
preperitoneal space (spatium retropubicum) الحَيِّزُ أمامَ الصِّفاق (الحَيِّزُ خَلْفَ العانَة)
**prepiriform** **أمامَ الكُمَّثْرِيّ**
prepiriform area الباحَةُ أمامَ الكُمَّثْرِيَّة
prepiriform cortex القِشْرَةُ أمامَ الكُمَّثْرِيَّة
**prepollex** **قادِمَةُ الإِبْهام**
**prepontine** **أمامَ الجِسْر**
**preputial** **قُلْفِيّ**
preputial sac الكِيسُ القُلْفِيّ
preputial space الحَيِّزُ القُلْفِيّ
**preputium TA** **قُلْفَة**
preputium clitoridis TA قُلْفَةُ البَظْر
preputium penis TA قُلْفَةُ القَضيب
**prepyloric** **أمامَ البَوّاب**
prepyloric sphincter مَصَرَّةُ مُقَدَّمِ البَوّاب
prepyloric vein الوَرِيدُ أمامَ البَوّابِ
**prepyramidal** **أمامَ الهَرَمِيّ**
prepyramidal fissure الشَّقُّ أمامَ الهَرَمِيّ
**prerectal** **أمامَ المُسْتَقيم**

**prerenal** قَبْلَ الكُلْوِيّ

**preretinal** أمامَ الشَّبَكِيَّة

**presacral** أمامَ العَجُز

presacral nerve (plexus hypogastricus superior) العَصَبُ أمامَ العَجُز (الضَّفيرَةُ الخَثَلِيَّةُ العُلْوِيَّة)

presacral plexus (plexus venosus sacralis) الضَّفيرَةُ أمامَ العَجُز

**presbyesophagus** المَريءُ الشَّيخوخِيّ

**prescapula** قادِمَةُ الكَتِف

**prescapular** 1. أمامَ الكَتِف 2. متعلق بقادِمَةِ الكَتِف

prescapular fossa الحُفْرَةُ أمامَ الكَتِف (الحُفْرَةُ الشَّوكِيَّةُ الكَتِفِيَّةُ الأمامِيَّة)

**presellar** أمامَ السَّرْج

**presphenoid** مُقَدَّمُ الوَتِدِيّ

**presphenoidal bone** مُقَدَّمُ العَظْمِ الوَتِدِيّ

**prespinal** أمامَ السِّيساء

**prespinous fossa** الحُفْرَةُ أمامَ الشَّوكِيَّة (الحُفْرَةُ الشَّوكِيَّةُ الكَتِفِيَّةُ الأمامِيَّة)

**presplenic** أمامَ الطِّحال

presplenic fold الطَّيَّةُ أمامَ الطِّحال

**pressor** رافِعٌ للضَّغْط

pressor area الباحَةُ الرَّافِعَةُ للضَّغْط

pressor nerve عَصَبٌ رافِعٌ للضَّغْط

**pressoreceptive area** باحَةُ مُسْتَقْبِلاتِ الضَّغْط

**pressure** ضَغْطٌ؛ اِنْضِغاط

pressure area باحَةُ الانْضِغاط

pressure receptor مُسْتَقْبِلَةُ الضَّغْط

**presternal** أمامَ القَصّ

presternal الثُّلْمَةُ أمامَ القَصّ

presternal region النَّاحِيَةُ أمامَ القَصّ

**presternum** (manubrium sterni) قادِمَةُ القَصّ (قَبْضَةُ القص)

**prestriate** أمامَ الجِسْمِ المُخَطَّط

prestriate area الباحَةُ أمامَ القِشْرَةِ المَخَطَّطَة

**presubiculum** قادِمَةُ الحَرْف (بنية دماغية)

**presylvian** أمامَ شَقِّ سلفيوس

presylvian fissure الشَّقُّ أمامَ السيلفياني

**presynaptic** قَبْلَ المَشْبَكِيّ؛ سابِقٌ للمَشْبَك

presynaptic membrane الغشاء قَبْلَ المَشْبَكِيّ

**pretarsal** أمامَ الكاحِل

**pretectal** أمامَ السَّقْف

pretectal area الباحَةُ أمامَ السَّقْفِيَّة

pretectal nucleus النَّواةُ أمامَ السَّقْف

pretectal region النَّاحِيَةُ أمامَ السَّقْف

**prethyroideal, prethyroidean** 1. أمامَ الدَّرَقِيَّة 2. أمامَ الغُضْروفِ الدَّرَقِيّ

**pretracheal** أمامَ الرُّغامَى

pretracheal node العُقَدُ اللِّمْفِيَّةُ أمامَ الرُّغامَى

**pretragal** أمامَ الزَّنَمَة

**pretympanic** أمامَ الطَّبْل

**preurethral** قَبْلَ الإحْليل

preurethral ligament of Waldeyer (ligamentum transversum perinei) رِباطُ والداير قَبْلَ الإحْليلِيّ (الرِّباطُ المُسْتَعْرِضُ العِجانِيّ)

**preventriculus** (ostium cardiacum TA) الفُوْهَةُ الفُؤادِيَّة

**prevermis** أمامَ الدُّودَة (المُخَيْخِيَّة)

**prevertebral** أمامَ الفِقْرَة؛ أمامَ الفَقار

prevertebral fascia (lamina prevertebralis) اللِّفافَةُ أمامَ الفِقْرِيَّة (الصَّفيحَةُ أمامَ الفِقْرِيَّة)

prevertebral ganglia العُقَدُ أمامَ الفِقْرَة

prevertebral space الحَيِّزُ أمامَ الفَقار

**prevesical** أمامَ المَثانَة

prevesical space (spatium retropubicum) الحَيِّزُ أمامَ المَثانة (الحَيِّزُ خَلْفَ العانَة)

**prezonular** أمامَ النُّطَيقَة (في العين)

prezonular space الحَيِّزُ أمامَ النُّطَيقَة (في العين)

**prezygapophysis** (processus articularis superior vertebrarum) النَّاتِىءُ المَفْصِلِيُّ العُلْوِيُّ للفِقْرَة

**prisma** [pl. prismata] مَوْشور [ج: مَواشير]

**priapus** (penis) القَضيب

**prickle-cell layer** (stratum spinosum epidermidis) طَبَقَةُ الخَلايا الشَّائِكَة (للبَشَرَة)

**primae** طُرُق

primae viae الطُّرُقُ الأَوَّلِيَّة

**primary** **أَوَّلِيّ**

primary auditory area الباحَةُ السَّمْعِيَّةُ الأَوَّلِيَّة

primary choana المَنْعَرُ الأَوَّلِيُّ

primary cuticle جُلَيدَةٌ أَوَّلِيَّة [أسنان]

primary fissure (fissura prima cerebelli) الشَّقُّ الأَوَّلِيّ (الشَّقُّ الأَوَّلِيُّ لِلمُخَيخ)

primary lobule of lung الفُصَيصُ الرِّئَوِيُّ الأَوَّلِيّ

primary nodule عُقَيْداتٌ أَوَّلِيَّة

primary palate الحَنَكُ الأَوَّلِيّ

primary plexus الضَّفيرَةُ الأَوَّلِيَّة

primary receptive area بَاحَةٌ اسْتِقْبالِيَّةٌ أَوَّلِيَّة

primary tuberculosis سُلٌّ أَوَّلِيّ

primary villus زُغابَةٌ أَوَّلِيَّة (في المشيماء)

primary visual area الباحَةُ البَصَرِيَّةُ الأَوَّلِيَّة

primary vitreous الزُّجاجِيُّ الأَوَّلِيّ

**primitive** **بَدْئِيّ؛ ابْتِدائِيّ**

primitive fat organ العُضْوُ البَدْئِيُّ الأَوَّلِيّ (النَّسيجُ الشَّحْمِيُّ الأَسْمَر)

primitive mesentery (mesenterium dorsale commune) المَساريقُ البَدْئِيَّة (المَسَارِيقُ الظَّهْرَانِيَّةُ الأَصْلِيَّة)

primitive node عُقْدَةٌ بِدائِيَّة

primitive segment (somite) قِطْعَةٌ ابْتِدائِيَّة (جُسَيدَة)

**primordial** **بَدْئِيّ**

primordial follicle جُرَيبٌ بَدْئِيّ

primordial layer طَبَقَةٌ بَدْئِيَّة

**principal** **رَئيسِيّ**

principal artery of thumb الشِّرْيانُ الرَّئيسِيُّ للإِبْهام

principal piece (chief piece) القِطْعَةُ الرَّئيسِيَّة

principal plane المُسْتَوى الرَّئيسِيّ

**prism** **مَوشور**

prism sheath (enamel prism sheath) غِمْدُ المَوشور (غِمْدُ المَوشورِ المينائِيّ)

**prismata** [sing. prisma] **مَوَاشِير** [ف: مَوشور]

**prismatic** **مَوْشُورِيّ**

prismatic ligament of Weitbrecht (ligamentum capitis femoris) رِباطُ فايتبريخت المَوْشُورِيّ (رِباطُ رَأْسِ الفَخِذِيّ)

**prismoid** **مَوْشُورِيُّ الشَّكْل**

**pro-** سابقة بمعنى **أَمامَ**

**pro-otic** **أَمامَ الأُذُن**

**proal** **قُدَّامِيُّ الحَرَكَة**

**proatlas** **قادِمَةُ الفَهقَة**

**procephalic** متعلق **بِمُقَدَّم الرَّأْس**

**procerus muscle** **العَضَلَةُ النَّاحِلَة؛ العَضَلَةُ الرَّشِيقَة**

**probe** **مِسْبار**

**probing** **سَبْر**

**process** **نَاتِئ**

**processus TA** [pl. processus] **نَاتِئ** [ج: نَواتِئ]

processus accessorii spurii (crista sacralis lateralis) النَّاتِئُ الإِضافِيُّ المَهْمازِيّ (العُرْفُ العَجُزِيُّ الوَحْشِيّ)

processus accessorius TA النَّاتِئُ الإِضافِيّ

processus accessorius vertebrarum lumbalium TA النَّاتِئُ الإِضافِيُّ للفِقْرَةِ القَطَنِيَّة

processus alaris ossis ethmoidalis (ala cristae galli) النَّاتِئُ الجَناحِيُّ للعَظْمِ الغِرْبالِيّ (جَناحُ عُرْفِ الدِّيك)

processus alveolaris maxillae TA النَّاتِئُ السِّنْخِيُّ للفَكِّ العُلْوِيّ

processus anterior mallei (Folii) النَّاتِئُ الأَمامِيُّ للمِطْرَقَة بحسب فُولي

processus anterior mallei TA النَّاتِئُ الأَمامِيُّ للمِطْرَقَة

processus articularis inferior vertebrarum TA النَّاتِئُ المَفْصِلِيُّ السُّفْلِيُّ للفِقْرَة

processus articularis TA النَّاتِئُ المَفْصِلِيّ

processus articularis superior ossis sacri TA النَّاتِئُ المَفْصِلِيُّ العُلْوِيُّ لعَظْمِ العَجُز

processus articularis superior vertebrarum TA النَّاتِئُ المَفْصِلِيُّ العُلْوِيُّ للفِقْرَة

processus brevis incudis (ligamentum incudis superius) النَّاتِئُ القَصيرُ للسَّنْدان (الرِّباطُ السَّنْدانِيُّ العُلْوِيّ)

processus calcaneus TA النَّاتِئُ العَقِبِيّ

processus calcaneous ossis cuboidei TA النَّاتِئُ العَقِبِيُّ للعَظْمِ النَّرْدِيّ

processus caudatus hepatis TA النَّاتِئُ المُذَنَّبِيُّ للكَبِد

processus ciliares TA النَّواتِئُ الهَدَبِيَّة

processus clinoideus anterior TA النَّاتِئُ السَّرِيرِيُّ الأَمامِيّ

processus clinoideus medius TA النَّاتِئُ السَّرِيرِيُّ الأَوسَط

processus clinoideus posterior TA النَّاتِئُ السَّرِيرِيُّ الخَلْفِيّ

processus cochleariformis TA النَّاتِئُ القَوقَعِيُّ الشَّكْل

processus condylaris mandibulae TA النَّاتِئُ اللُّقْمِيُّ للفَكّ

processus condyloideus mandibulae النَّاتِئُ اللُّقْمِيُّ للفَكّ

processus coracoideus scapulae TA النَّاتِئُ الغُرابِيُّ للكَتِف

processus coronoideus mandibulae TA النَّاتِئُ الإِكْليلِيُّ للفَكّ

processus coronoideus ulnae TA النَّاتِئُ الإِكْليلِيُّ للزَّنْد

processus costalis vertebrae TA, processus costarius vertebrae النَّاتِئُ الضِّلْعِيُّ للفِقْرَة

processus e cerebello ad medullam (pedunculus cerebellaris inferior) النَّاتِئُ المُخَيخِيُّ النُّخاعِيّ (السُّوَيقَةُ المُخَيخِيَّةُ السُّفْلِيَّة)

processus ethmoidalis conchae nasalis inferioris TA النَّاتِئُ الغِرْبالِيُّ للمَحارَةِ الأَنْفِيَّةِ السُّفْلِيَّة

processus falciformis ligamenti sacrotuberosi TA النَّاتِئُ المِنْجَلِيُّ للرِّباطِ العَجُزِيِّ الحُدَبِيّ

processus Ferreini lobuli corticalis renis (pars radiata lobuli corticalis renis) النَّاتِئُ الفُصَيصِيُّ لِقِشْرِ الكُلْيَةِ بحسب فِيريني (الجُزْءُ المُتَشَعِّعُ لفَصِّ القِشْرَةِ الكُلْوِيَّة)

processus frontalis maxillae TA النَّاتِئُ الجَبْهِيُّ للفَكِّ العُلْوِيّ

processus intrajugularis ossis occipitalis TA النَّاتِئُ داخِلَ الوِداجِيّ للعَظْمِ القَذالِيّ

processus intrajugularis ossis temporalis TA النَّاتِئُ داخِلَ الوِداجِيّ للعَظْمِ الصُّدْغِيّ

processus jugularis ossis occipitalis TA النَّاتِئُ الوِداجِيُّ للعَظْمِ القَذالِيّ

processus lacrimalis conchae nasalis inferioris TA النَّاتِئُ الدَّمْعِيُّ للمَحارَةِ الأَنْفِيَّةِ السُّفْلِيَّة

processus lateralis glandulae mammariae TA النَّاتِئُ الوَحْشِيُّ للثَّدْي

processus lateralis mallei TA النَّاتِئُ الوَحْشِيُّ للمِطْرَقَة

processus lateralis tali TA النَّاتِئُ الوَحْشِيُّ للكاحِل

processus lateralis tuberis calcanei TA النَّاتِئُ الوَحْشِيُّ للحَدَبَةِ العَقِبِيَّة

processus lenticularis incudis TA النَّاتِئُ العَدَسِيُّ للسَّنْدان

processus mamillaris TA النَّاتِئُ الحَلَمِيّ

processus mamillaris vertebrarum lumbalium TA النَّاتِئُ الحَلَمِيُّ للفِقْرَةِ القَطَنِيَّة

processus mastoideus ossis temporalis TA النَّاتِئُ الخُشَّائِيُّ للعَظْمِ الصُّدْغِيّ

processus maxillaris conchae nasalis inferioris TA النَّاتِئُ الفَكِّ عُلْوِيُّ للمَحارَةِ الأَنْفِيَّةِ السُّفْلِيَّة

processus medialis tuberis calcanei TA النَّاتِئُ الإِنْسِيُّ للحَدَبَةِ العَقِبِيَّة

processus muscularis cartilaginis arytenoideae TA النَّاتِئُ العَضَلِيُّ للغُضْروفِ الطِّرجِهالِيّ

processus orbitalis ossis palatini TA النَّاتِئُ الحَجاجِيُّ للعَظْمِ الحَنَكِيّ

processus palatinus maxillae TA النَّاتِئُ الحَنَكِيُّ للفَكِّ العُلْوِيّ

processus papillaris hepatis TA النَّاتِئُ الحُلَيمِيُّ للكَبِد

processus paramastoideus ossis occipitalis TA النَّاتِئُ المُجاوِرُ للخُشَّاءِ للعَظْمِ القَذالِيّ

processus posterior cartilaginis septi nasi TA النَّاتِئُ الغُضْروفِيُّ الخَلْفِيُّ لحاجِزِ الأَنْف

processus posterior sphenoidalis TA النَّاتِئُ الخَلْفِيُّ الوَتِدِيّ

processus posterior tali TA النَّاتِئُ الخَلْفِيُّ للكَاحِل

processus pterygoideus ossis sphenoidalis TA النَّاتِئُ الجَناحِيُّ للعَظْمِ الوَتِدِيّ

processus pterygospinosus (Civinini) النَّاتِئُ الجَناحِيُّ الشَّوكِيُّ بحسب سِيفيني

processus pterygospinosus TA النَّاتِئُ الجَناحِيُّ الشَّوكِيّ

processus pyramidalis ossis palatini TA النَّاتِئُ الهَرَمِيُّ للعَظْمِ الحَنَكِيّ

processus retromandibularis glandulae parotidis النَّاتِئُ خَلْفَ الفَكِّيّ للغُدَّةَ النَّكَفِيَّة

processus sphenoidalis ossis palatini TA النَّاتِئُ الوَتِدِيُّ للعَظْمِ الحَنَكِيّ

processus sphenoidalis septi cartilaginei النَّاتِئُ الوَتِدِيُّ للحاجِزِ الغُضْروفِيّ

processus spinosus vertebrarum TA النَّاتِئُ الشَّوكِيُّ للفِقْرَة

processus styloideus ossis metacarpalis III TA النَّاتِئُ الإِبْرِيُّ للعَظْمِ السِّنْعِيِّ الثَّالِث

processus styloideus ossis temporalis TA النَّاتِئُ الإِبْرِيُّ للعَظْمِ الصُّدْغِيّ

processus styloideus radii TA النَّاتِئُ الإِبْرِيُّ للكُعْبُرَة

processus styloideus ulnae TA النَّاتِئُ الإِبْرِيُّ للزَّنْد

processus supracondylaris humeri TA, processus supracondyloideus humeri النَّاتِئُ فَوقَ اللُّقْمَةِ العَضُدِيَّة

processus supraepicondylaris humeri TA النَّاتِئُ فَوقَ اللُّقَيْمَةِ العَضُدِيَّة

processus temporalis ossis zygomatici TA النَّاتِئُ الصُّدْغِيُّ للعَظْمِ الوَجْنِيّ

processus transversus vertebrarum TA النَّاتِئُ المُسْتَعْرِضُ للفِقْرَة

processus trochlearis calcanei (trochlea peronealis calcanei) النَّاتِئُ البَكَرِيُّ للعَقِب (البَكَرَةُ الشَّظَوِيَّةُ للعَقِبِيّ)

processus uncinatus ossis ethmoidalis TA النَّاتِئُ الشِّصِّيُّ للعَظْمِ الغِرْبالِيّ

processus uncinatus pancreatis TA النَّاتِئُ الشِّصِّيُّ للبَنْكِرْياس

processus vaginalis ossis sphenoidalis TA النَّاتِئُ الغِمْدِيُّ للعَظْمِ الوَتِدِيّ

processus vaginalis peritonei TA (peritoneovaginal canal) النَّاتِئُ المَهْبِلِيُّ الصِّفاقِيّ (القَناةِ المَهْبِلِيَّةُ الصِّفاقِيَّة)

processus vermiformis (appendix vermiformis) النَّاتِئُ الدُّودِيّ (الزَّائِدَةُ الدُّودِيَّة)

processus vocalis TA النَّاتِئُ الصَّوتِيّ

processus xiphoideus TA الرُّهابَة؛ النَّاتِئُ الخِنْجَرِيّ

processus zygomaticus maxillae TA النَّاتِئُ الوَجْنِيُّ للفَكِّ العُلْوِيّ

processus zygomaticus ossis frontalis TA النَّاتِئُ الوَجْنِيُّ للعَظْمِ الجَبْهِيّ

processus zygomaticus ossis temporalis TA النَّاتِئُ الوَجْنِيُّ للعَظْمِ الصُّدْغِيّ

**procheilon** (tuberculum labii superioris) **الطُّرْمَة** (الحَدَبَةُ الشَّفَوِيَّةُ العُلْوِيَّة) (الطُّرْمَة: النَّبْرَة وسط الشفة العليا «القاموس المحيط»)

**prochordal** **حَبْلِيٌّ المُقَدَّمَة**

prochordal plate الصَّفيحَةُ الحَبْلِيَّةُ المُقَدَّمَة

**proclination** **الانْحِناءُ الشَّفَوِيُّ للأَسْنان**

**procoelia** (ventriculus lateralis cerebri) **البُطَينُ الجَانِبِيُّ للدِّماغ**

**procto-** 1. سابقة بمعنى **الشَّرَج** 2. سابقة بمعنى **المُسْتَقيم**

**proctosigmoid** (rectosigmoid) **مُسْتَقيمِيٌّ سِينِيّ**

**procynodontos** (canine) **ناب** [أسنان]

**profunda** **عَميق**

profunda brachii artery الشِّرْيانُ العَميقُ العَضُدِيّ

**profundus** **عَميق**

**progenital** **فَوقَ الغُدَدِ التَّناسُلِيَّة**

**proglossis** (apex linguae) **عَذَبَة** (ذِرْوَةِ اللِّسان)

**prolabium** **عَرْتَمَة** (الجزء المركزي الناتيء من الشفة العلوية)

**prominence** **شامِخَة** [ج: شَوَامِخ]

prominence of facial canal شامِخَةُ نَفَقِ الوَجْهِيّ

**prominentia TA** [pl. prominentiae] **شامِخَة** [ج: شَوَامِخ]

prominentia canalis facialis TA شامِخَةُ نَفَقِ الوَجْهِيّ

prominentia canalis semicircularis lateralis TA شامِخَةُ القَناةِ الهِلاَلِيَّةِ الوَحْشِيَّة

prominentia frontonasalis الشَّامِخَةُ الجَبْهِيَّةُ الأَنْفِيَّة

prominentia laryngea TA الشَّامِخَةُ الحَنْجَرِيَّة

prominentia mallearis membranae tympani TA الشَّامِخَةُ المِطْرَقِيَّةُ لِغِشاءِ الطَّبْل

prominentia mandibularis TA الشَّامِخَةُ الفَكِّيَّة

prominentia spiralis TA الشَّامِخَةُ الحَلَزونِيَّة

prominentia styloidea TA الشَّامِخَةُ الإِبْرِيَّة

**prominentiae** [sing. prominentia] **شَوامِخ** [ف: شامِخَة]

**promontorium TA** [pl. promontoria] طَنَف [ج: أَطْناف]

promontorium cavitatis tympanicae TA طَنَفُ الجَوفِ الطَّبْلِيّ

promontorium ossis sacri TA طَنَفُ عَظْمِ العَجُز

promontorium tympani TA الطَّنَفُ الطَّبْلِيّ

**promontory** **طَنَف**

promontory of middle ear (promontorium cavitatis tympanicae) طَنَفُ الأُذُنِ الوُسْطى (طَنَفُ الجَوفِ الطَّبْلِيّ)

promontory of sacrum طَنَفُ عَظْمِ العَجُز

**pronasale** (prenasale) **النُّخَيْرَى** (نقطة تشريحية)

**pronation** **كَبّ**

**pronatoflexor** **المُثْنِيَةُ الكابَّة** (عضلة)

**pronator** **(العَضَلَةُ) الكابَّة**

pronator muscle round العَضَلَةُ الكابَّةُ المُدَوَّرَة

**prone** **مَكْبوب**

**pronephric duct** **قَناةُ سَليفَةِ الكُلْوَة**

**prong** (conical object) **1. جَذْرُ السِّنّ 2. جِسْمٌ مَخْروط**

**proovarium** (epoophoron) **المَبَاض**

**proper** **مَخْصوص**

proper coat of corium (stratum reticulares corii) الغِلاَلَةُ المَخْصوصَةُ للأَدَمَة (الطَّبَقَةُ الشَّبَكِيَّةُ لِلأَدَمَة)

proper coat of pharynx (tela submucosa pharyngis) الغِلاَلَةُ المَخْصوصَةُ للبُلْعوم (النَّسيجَةُ البُلْعومِيَّةُ تَحْتَ المُخاطِيَّة)

proper coat of testis (tunica albuginea testis) الغِلاَلَةُ المَخْصوصَةُ للخُصْيَة (الغِلاَلَةُ البَيضاءُ لِلخُصْيَة)

proper fascia of neck اللِّفافَةُ المَخْصوصَة للرَّقَبَة

proper fasciculi of spinal cord الحُزَمُ المَخْصوصَةُ للنُّخاع

proper lamina of mesentery الصَّفيحَةُ المَخْصوصَةُ للمَساريق

proper membrane of semicircular duct الغِشاءُ المَخْصوصُ للقَناةِ الهِلاَلِيَّة

proper substance of cornea المادَّةُ المَخْصوصَةُ للقَرْنِيَّة

proper substance of sclera المادَّةُ المَخْصوصَةُ للصُّلْبَة

proper substance of tooth المادَّةُ المَخْصوصَةُ للسِّنّ

proper tunic الغِلاَلَةُ المَخْصوصَة

**properitoneal** **أَمامَ الصِّفاق**

**proplex** (proplexus) **الضَّفيرَةُ المَشيمِيَّةُ للبُطَينِ الجانِبِيّ**

**propons** (ponticulus) **الجُسَير** [تشريح]

**propriospinal** **نُخاعِيٌّ مَخْصوص**

**prosection** **تَشْريحٌ مُوَجَّه**

**prosector** **مُشَرِّحٌ مُوَجِّه**

**prosencephalon TA** (forebrain) **الدِّماغُ المُقَدَّم**

**prosocele, prosocoele** **جَوفُ الدِّماغِ المُقَدَّم**

**prosogaster** (foregut) **المِعَى الأَمامِيّ**

**prostat-** سابقة بمعنى **البروستاتة**

**prostata TA** **البرُوسْتاتَة؛ المُوثَة**

**prostate** **البرُوسْتاتَة**

prostate gland غُدَّةُ البروسْتاتَة

**prostatic** **بروستاتي**

prostatic plexus الضَّفيرَةُ البرُوسْتاتِيَّة

prostatic urethra الإِحْليلُ البروستاتِيّ

prostatic utricle (urethral utricle) قُرَيبَةُ البروستاتة (قُرَيبَةُ الإِحْليل)

prostatic utricle القُرَيبَةُ البروستاتِيَّة

prostatic vesicle (utriculus prostaticus) الحُوَيصِلَةُ البروسْتاتِيَّة (القُرَيبَةُ البروستاتِيَّة)

**prostaticovesical** بروستاتيّ مَثانيّ

prostaticovesical plexus الضَّفيرَةُ البرُوسْتاتِيَّةُ المَثانِيَّة

**prosthion** القُدَيمَى (نقطة على الناتيء السنخي للفكّ العُلْويّ)

**protection zone** مِنْطَقَةُ الحِمايَة

**protovertebral segment** (somite) قِطْعَةٌ سابِقَةٌ للفِقْرَة (جُسَيدَة)

**protuberant** ناشِز

**protuberantia TA** [pl. protuberantiae] ناشِزَة [ج: نَوَاشِز]

protuberantia laryngea النَّاشِزَةُ الحَنْجَرِيَّة؛ الحَرْقَدَة

protuberantia mentalis TA النَّاشِزَةُ الذَّقَنِيَّة

protuberantia occipitalis externa TA النَّاشِزَةُ القَذالِيَّةُ الظَّاهِرَة

protuberantia occipitalis interna TA النَّاشِزَةُ القَذالِيَّةُ الغائِرَة

**proxi-** سابقة بمعنى الدُّنُوّ

**proximad** باتِّجاهِ النِّهايَةِ الدَّانِيَة

**proximal** دانْ (داني)

proximal extremity of phalanx of finger النِّهايَةُ الدَّانِيَةُ لِسُلاَمَى إِصْبَعِ اليَدِ

proximal extremity of phalanx of toe النِّهايَةُ الدَّانِيَةُ لِسُلاَمَى إِصْبَعِ القَدَم

proximal nail fold الطَّيَّةُ الظُّفْرِيَّةُ الدَّانِيَة

proximal space (proximate space) الحَيِّزُ التَّلاصُقِيّ [أسنان]

proximal surface السَّطْحُ الدَّانِي

proximal wall جِدارٌ دانٍ (داني)

**proximalis TA** (proximal) دانٍ (داني)

**proximate surface** السَّطْحُ الدَّانِي

**proximo-** سابقة بمعنى الدُّنُوّ

**proximo-occlusal** دانٍ إِطْباقِيّ (داني إِطْباقِيّ) (دانٍ طاحِنِيّ)

**proximobuccal** دانٍ شِدْقِيّ (داني شِدْقِيّ) [أسنان]

**proximoincisal** دانٍ قاطِعِيّ (داني قاطِعِيّ)

**proximolabial** دانٍ شَفَوِيّ (داني شَفَوِيّ)

**proximolingual** دانٍ لِسانِيّ (داني لِسانِيّ)




**the prostate and bladder** (posterior view) **البروستاتة والمثانة** (منظر خلفي)

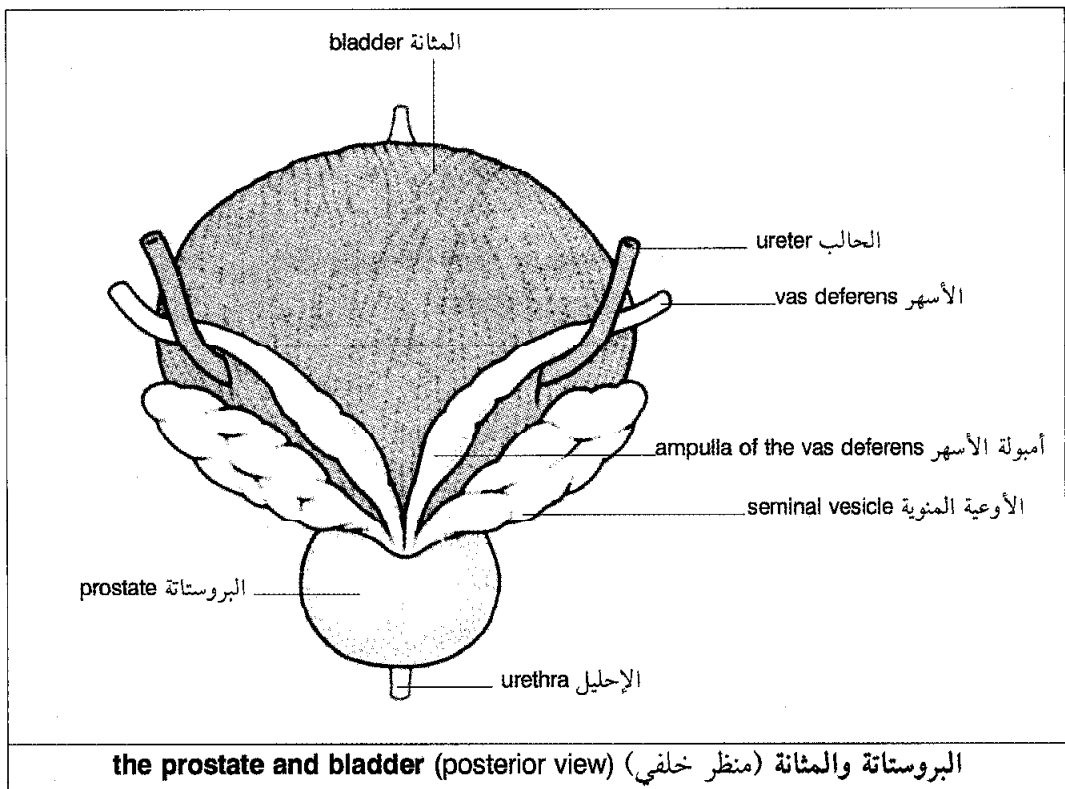

**Prussak's pouch** (recessus membranae tympani superior) جَيبَةُ بروساك (الرَّدْبُ الغِشائِيُّ الطَّبْلِيُّ العُلْوِيّ)

**psalis** (fornix cerebri TA) قَبْوُ المُخّ

**psalterial** 1. متعلق بِصِوارِ القَبْو 2. متعلق بأُمِّ التّلافيف (المَعِدَةُ الثالثة في المُجْتَرّات)

**psalterium** صِوارُ القَبْو

psalterium dorsale الصِّوارُ الظَّهْرانِيُّ للقَبْو

psalterium ventrale الصِّوارُ البَطْنانِيُّ للقَبْو

**psammoma body** (sand b's) أَجْسامٌ رَمْلِيَّة

**pseudoalveolar** سِنْخِيٌّ كاذِب

**pseudo-** سابقة بمعنى زائِف؛ كاذِب

**pseudobile canaliculus** قُنَيَّةٌ صَفْراوِيَّةٌ كاذِبَة (في تشمع الكبد)

**pseudoepiphysis** مُشاشَةٌ كاذِبَة

**pseudoglottic** متعلق بالمِزْمارِ الكاذِب

**pseudoglottis** 1. المِزْمارُ الكاذِب 2. مِزْمارٌ صُنْعِيّ 3. مَشَقُّ الدِّهْليز (الحَنْجَرِيّ)

**pseudoscrotum** صَفَنٌ كاذِب

**psoas** العَضَلَةُ القَطَنِيَّة

**psychomotor** حَرَكِيٌّ نَفْسِيّ

psychomotor area الباحَةُ الحَرَكِيَّةُ النَّفْسِيَّة

**pterion TA** الجُنَيحَى (نقطة تشريحية في القحف)

**pteriotic center** المَرْكَزُ الصَّخْرِيُّ الأُذُنِيّ

**ptero-, pterygo-** سابقة بمعنى الجَناح

**pterygo-plexus** (of veins) ضَفيرَةٌ جَناحِيَّةٌ وَريدِيَّة

**pterygoid** جَناحِيّ

pterygoid bone (processus pterygoideus ossis sphenoidalis) العَظْمُ الجَناحِيّ (النّاتِىءُ الجَناحِيُّ لِلعَظْمِ الوَتَدِيّ)

pterygoid canal 1. نَفَقٌ جَناحِيّ 2. قَناةٌ جَناحِيَّة

pterygoid depression المُنْخَفَضُ الجَناحِيّ

pterygoid fissure الشَّقُّ الجَناحِيّ

pterygoid fossa حُفْرَةٌ جَناحِيَّة

pterygoid fossa of inferior maxillary bone (fovea pterygoidea mandibulae) الحُفْرَةُ الجَناحِيَّةُ للفَكِّ السُّفْلِيّ (النُّقْرَةُ الجَناحِيَّةُ لِلفَكِّ السُّفْلِيّ)

pterygoid fossa of sphenoid bone الحُفْرَةُ الجَناحِيَّةُ للعَظْمِ الوَتَدِيّ

pterygoid fovea النُّقْرَةُ الجَناحِيَّة (للفَكّ)

pterygoid incisure (fissura pterygoidea), pterygoid notch الثُّلْمَةُ الجَناحِيَّة (الشَّقُّ الجَناحِيّ)

pterygoid pit الوَهْدَةُ الجَناحِيَّة

pterygoid plexus الضَّفيرَةُ الجَناحِيَّة

pterygoid process (processus pterygoideus ossis sphenoidalis) النّاتِئُ الجَناحِيّ (النّاتِئُ الجَناحِيُّ لِلعَظْمِ الوَتِدِيّ)

pterygoid region النّاحِيَةُ الجَناحِيَّة

pterygoid ridge (crista infratemporalis) الحَرْفُ الجَناحِيّ (العُرْفُ تَحْتَ العَظْمِ الصُّدْغِيّ)

pterygoid sulcus of pterygoid process التَّلَمُ الجَناحِيُّ للنّاتِىءِ الجَناحِيّ

pterygoid tuberosity of mandible الأُحْدوبَةُ الجَناحِيَّةُ للفَكِّ السُّفْلِيّ

pterygoid ulcer قَرْحَةٌ جَناحِيَّة

**pterygomandibular** جَناحِيٌّ فَكِّيّ

pterygomandibular ligament (raphe pterygomandibularis) الرِّباطُ الجَناحِيُّ الفَكِّيّ (الرِّفاءُ الجَناحِيُّ الفَكِّيّ)

pterygomandibular ligament رِباطٌ جَناحِيٌّ فَكِّيّ

pterygomandibular raphe رِفاءٌ جَناحِيٌّ فَكِّيّ

pterygomandibular space حَيِّزٌ جَناحِيٌّ فَكِّيّ

**pterygomaxillary** جَناحِيٌّ فَكِّيٌّ عُلْوِيّ

pterygomaxillary angle الزّاوِيَةُ الجَناحِيَّةُ للفَكِّ العُلْوِيّ

pterygomaxillary fissure الشَّقُّ الجَناحِيُّ للفَكِّ العُلْوِيّ

pterygomaxillary fossa (fossa pterygopalatina) الحُفْرَةُ الجَناحِيَّةُ للفَكِّ العُلْوِيّ

pterygomaxillary ligament الرِّباطُ الجَناحِيُّ للفَكِّ العُلْوِيّ

pterygomaxillary notch ثُلْمَةٌ جَناحِيَّةٌ للفَكِّ العُلْوِيّ

pterygomaxillary region النّاحِيَةُ الجَناحِيَّةُ للفَكِّ العُلْوِيّ

**pterygopalatine** جَناحِيٌّ حَنَكِيّ

pterygopalatine canal النَّفَقُ الجَناحِيُّ الحَنَكِيّ (النَّفَقُ الحَنَكِيُّ الكَبير)
pterygopalatine fissure الشَّقُّ الجَناحِيُّ الحَنَكِيّ
pterygopalatine fissure of palatine bone الشَّقُّ الجَناحِيُّ الحَنَكِيُّ للعَظْمِ الحَنَكِيّ (التَّلَمُ الحَنَكِيُّ الكَبيرُ لِلعَظْمِ الحَنَكِيّ)
pterygopalatine fossa الحُفْرَةُ الجَناحِيَّةُ الحَنَكِيَّة
pterygopalatine ganglion عُقْدَةٌ جَناحِيَّةٌ حَنَكِيَّة
pterygopalatine groove تَلَمٌ جَناحِيٌّ حَنَكِيّ
pterygopalatine groove of pterygoid plate (sulcus pterygopalatinus processus pterygoidei) التَّلَمُ الجَناحِيُّ الحَنَكِيُّ للصَّفيحَةِ الجَناحِيَّة (التَّلَمُ الجَناحِيُّ الحَنَكِيُّ لِلنَّاتِيءِ الجَناحِيّ)
pterygopalatine process النَّاتِئُ الجَناحِيُّ الحَنَكِيّ
pterygopalatine sulcus of palatine bone التَّلَمُ الجَناحِيُّ الحَنَكِيُّ للعَظْمِ الحَنَكِيّ
pterygopalatine sulcus of pterygoid process التَّلَمُ الجَناحِيُّ الحَنَكِيُّ للنَّاتِيءِ الجَناحِيّ
**pterygopharyngeal** **جَناحِيٌّ بُلْعومِيّ**
**pterygospinal ligament** **الرِّباطُ الجَناحِيُّ الشَّوكِيّ**
**pterygospinous** **جَناحِيٌّ شَوكِيّ**
**pterygotemporal** **جَناحِيٌّ صُدْغِيّ**
**pterygotemporal depression** **انْخِسافٌ جَناحِيٌّ صُدْغِيّ**
**pterygotympanic fissure** **الشَّقُّ الجَناحِيُّ الطَّبْلِيّ**
**pubes TA** (1. pubic hairs 2. regio pubica) **1. العانَة 2. الشِّعْرَة** (شَعْرُ العانَة)
**pubic** **عانِيّ**
pubic arch (arcus pubicus) القَوسُ العانِيَّة
pubic artery (ramus pubicus arteriae epigastricae inferioris TA) شِرْيانٌ عانِيّ (الفَرْعُ العانِيُّ لِلشِّرْيانِ الشَّرسوفِيِّ السُّفْلِيّ)
pubic bone (os pubis TA) عَظْمُ العانَة
pubic crest عُرْفُ العانَة
pubic ligament of Cowper (ligamentum inguinale) الرِّباطُ العانِيُّ لِكُوبر (الرِّباطُ الأُرْبِيّ)
pubic region النَّاحِيَةُ العانِيَّة
pubic segment of pelvis القِطْعَةُ العانِيَّةُ للحَوض
pubic symphysis الارْتِفاقُ العانِيّ
pubic synchondrosis (symphysis pubis) الالْتِحامُ الغُضْرُوفِيُّ العانِي (الارْتِفاقُ العانِيّ)
pubic tubercle الحَدَبَةُ العانِيَّة
pubic tubercle of pubic bone الحُدَيبَةُ العانِيَّةُ للعَظْمِ العانِيّ
**pubis TA** (os pubis) **العانَة** (عَظْمُ العانَةِ)
**pubocapsular ligament** (ligamentum pubofemorale) **الرِّباطُ العانِيُّ المِحْفَظِيّ** (الرِّباطُ العانِيُّ الفَخِذِيّ)
**pubococcygeal** **عانِيٌّ عُصْعُصِيّ**
pubococcygeal muscle العَضَلَةُ العانِيَّةُ العُصْعُصِيَّة
**pubococcygeus** (musculus pubococcygeus) **العَضَلَةُ العانِيَّةُ العُصْعُصِيَّة**
**pubofemoral** **عانِيٌّ فَخِذِيّ**
pubofemoral ligament الرِّباطُ العانِيُّ الفَخِذِيّ
**puboischiadic ligament of prostate gland** (fascia diaphragmatis urogenitalis superior) **الرِّباطُ العانِيُّ الإسْكِيُّ للبرُوسْتاتَة** (اللِّفافَةُ الحِجابِيَّةُ البَوْلِيَّةُ التَّناسُلِيَّةُ العُلْوِيَّة)
**puboprostatic** **عانِيٌّ بروستاتِيّ**
puboprostatic ligament الرِّباطُ العانِيُّ البرُوسْتاتِيّ
puboprostatic muscle العَضَلَةُ العانِيَّةُ البروسْتاتِيَّة
**puborectal** **عانِيٌّ مُسْتَقيمِيّ**
puborectal muscle العَضَلَةُ العانِيَّةُ المُسْتَقيمِيَّة
**pubosacral diameter** **القُطْرُ العانِيُّ المَجُزِيّ**
**pubotibial** **عانِيٌّ ظُنْبُوبِيّ**
**pubotuberous diameter** **القُطْرُ العانِيُّ الأُحْدُوبِيّ**
**pubourethral triangle** **المُثَلَّثُ العانِيُّ الإحْليلِيّ**
**pubovaginal muscle** **العَضَلَةُ العانِيَّةُ المَهْبِلِيَّة**
**pubovesical** **عانِيٌّ مَثانِيّ**
pubovesical ligament الرِّباطُ العانِيُّ المَثانِيّ
pubovesical muscle العَضَلَةُ العانِيَّةُ المَثانِيَّة
**pudenda** [sing. pudendum] **فُرُوج** [ف: فَرْج]
**pudendal** **فَرْجِيّ**
pudendal artery الشِّرْيانُ الفَرْجِيّ

pudendal canal النَّفَقُ الفَرْجِيُّ (تمر فيه الأوعية والأعصاب الفرجية)

pudendal cleft (rima pudendi) الفَلْحُ الفَرْجِيّ (مَشَقُّ الفَرْج)

pudendal fissure (rima pudendi) الشَّقُّ الفَرْجِيّ (مَشَقُّ الفَرْج)

pudendal nerve العَصَبُ الفَرْجِيّ

pudendal plexus الضَّفيرَةُ الفَرْجِيَّة

pudendal sac الكيسُ الفَرْجِيّ

**pudendum femininum TA, pudendum muliebre** **فَرْجُ المَرْأَة**

**pudic** (pudendal) **فَرْجِيّ**

pudic nerve العَصَبُ الفَرْجِيّ

**pulley** (trochlea muscularis) **بَكَرَة** (عضلة) (البَكَرَةُ العَضَلِيَّة)

**pulmo** [pl. pulmones] **رِئَة** [ج: رئات؛ ث: **رئتان**]

**pulmoaortic** **رِئَوِيٌّ أَبْهَرِيّ**

pulmoaortic canal (ductus arteriosus) القَناةُ الرِّئَوِيَّةُ الأَبْهَرِيَّة (القَناةُ الشِّرْيانِيَّة)

**pulmocardiac region** **النَّاحِيَةُ الرِّئَوِيَّةُ القَلْبِيَّة**

**pulmohepatic region** **النَّاحِيَةُ الرِّئَوِيَّةُ الكَبِدِيَّة**

**pulmonal, pulmonary** **رِئَوِيّ**

pulmonary area بَاحَةٌ رِئَوِيَّة

pulmonary artery (truncus pulmonalis TA) الشِّرْيانُ الرِّئَوِيّ (الجِذْعُ الرِّئَوِيّ)

pulmonary cartilage الغُضْروفُ الرِّئَوِيُّ

pulmonary ligament الرِّباطُ الرِّئَوِيّ

pulmonary orifice فُوْهَةُ الشِّرْيانِ الرِّئَوِيّ

pulmonary plexus الضَّفيرَةُ الرِّئَوِيَّة

pulmonary ridge الحَرْفُ الرِّئَوِيّ

pulmonary sulcus of thorax التَّلَمُ الرِّئَوِيُّ الصَّدْرِيّ

pulmonary trunk الجِذْعُ الرِّئَوِيّ

pulmonary trunk valve صِمامُ الجِذْعِ الرِّئَوِيّ

pulmonary valve الصِّمامُ الرِّئَوِيّ

**pulmones TA** [sing. pulmo] **الرِّئَتان؛ الرِّئات** [ف: رِئَة]

**pulmonic** 1. **رِئَوِيّ** 2. متعلق **بالشِّرْيانِ الرِّئَوِيّ**

**pulmonohepatic** **رِئَوِيٌّ كَبِدِيّ**

**pulmovascular region** **النَّاحِيَةُ الرِّئَوِيَّةُ الوِعائِيَّة**

**pulp** **لُبّ**

pulp canal (canalis radicis dentis) نَفَقُ اللُّب (نَفَقُ جَذْرِ السِّن)

pulp nodule (denticle) عُقَيْدَةٌ لُبِّيَّة (سُنَيْنَة)

**pulpa** [pl. pulpae] **لُبّ** [ج: أَلْباب]

pulpa lienis TA لُبُّ الطِّحال

pulpa splenica TA لُبُّ الطِّحال

**pulpal** **لُبِّيّ**

pulpal wall الجِدارُ اللُّبِّيّ [أسنان]

**pulpoaxial** **لُبِّيٌّ مِحْوَرِيّ**

**pulpobuccoaxial** **لُبِّيٌّ شِدْقِيٌّ مِحْوَرِيّ**

**pulpodistal angle** **زاوِيَةٌ لُبِّيَّةٌ وَحْشِيَّة**

**pulpolabial** **لُبِّيٌّ شَفَوِيّ**

**pulpolingual** **لُبِّيٌّ لِسانِيّ**

**pulpolinguoaxial** **لُبِّيٌّ لِسانِيٌّ مِحْوَرِيّ**

**pulpomesial** **لُبِيٌّ إِنْسِيّ**

**pulpy nucleus** **النَّواةُ اللُّبِّيَّة**

**pulvinar tunicae internae segmenti arterialis anastomosis arteriovenae glomeriformis TA** **وِسادَةُ الغِلالَةِ الباطِنَةِ للقِطْعَةِ الشِّرْيانِيَّةِ للتَّفاغُرِ الشِّرْيانِيِّ الوَريدِيِّ الكُبَيبِيِّ الشَّكْل**

**pulvinate** **وِسادِيّ**

**puncta** [sing. punctum] **نِقاط** [ف: نُقْطَة]

puncta vasculosa نِقاطٌ وِعائِيَّة

**punctate** **مُنَقَّط**

**punctiform** **نُقْطِيُّ الشَّكْل**

**punctum MA** [pl. puncta] **نُقْطَة** [ج: نِقاط]

punctum lacrimale MA النُّقْطَةُ الدَّمْعِيَّة

punctum luteum (macula retinae) النُّقْطَةُ الصَّفْراء (البُقْعَةُ الشَّبَكِيَّة)

punctum nasale inferius (rhinion) نُقْطَةُ الأَنْفِ السُّفْلِيَّة (الأُنَيفِى)

punctum ossificationis TA (center of ossification) نُقْطَةُ التَّعَظُّم (مَرْكَزُ التَّعَظُّم)

punctum ossificationis primarium — نُقْطَةُ التَّعَظُّمِ الأَوَّلِيَّة

punctum ossificationis secundarium — نُقْطَةُ التَّعَظُّمِ الثَّانَوِيَّة

**pupilla TA** [pl. pupillae] — **حَدَقَة** [ث، حَدَقَتان]

**pupillary** — **حَدَقِيّ**

pupillary margin of iris — الحافَةُ الحَدَقِيَّةُ للقُزَحِيَّة

pupillary margin of iris — حَدَقِيّ

pupillary reflex — مُنْعَكَسُ الحَدَقَة

pupillary zone — مِنْطَقَةُ الحَدَقَة

**pupilloconstrictor center** — **مَرْكَزُ تَقَبُّضِ الحَدَقَة**

**purpurogenous membrane** — **الغِشاءُ الأُرْجُوانِيّ**

**putamen TA** — **البَطامَة** (بنية تشريحية عصبية)

**pyelocaliceal** — **حُوَيضِيٌّ كَأْسِيّ**

**pyeloileocutaneous** — **حُوَيضِيٌّ لَفائِفِيٌّ جِلْدِيّ**

**pyeloureteral** — **حُوَيضِيٌّ حالِبِيّ**

**pygal** (natal) — **أَلْوِيّ**

**pygmy** (dwarf) — **قَزَم**

**pygo-** — سابقة بمعنى **الأَلْيَة**

**pyla** — **البُوَيْبَة**

**pyle-** — سابقة بمعنى **البَاب**

**pylic** — **1. بابِيّ 2.** متعلق **بالوَرِيدِ البابِيّ**

**pyloric** — **بَوّابِيّ**

pyloric antrum — غارُ البَوّاب

pyloric artery (arteria gastrica dextra TA) — الشِّرْيانُ البَوّابِيّ (الشِّرْيانُ المَعِدِيُّ الأَيمَن)

pyloric canal — القَناةُ البَوّابِيَّة

pyloric cap — قَلَنْسُوَةُ البَوّاب

pyloric opening (ostium pyloricum) — الفُتْحَةُ البَوّابِيَّة (الفُوْهَةُ البَوّابِيَّة)

pyloric orifice — فُوْهَةُ البَوّاب

pyloric plexus — الضَّفِيرَةُ البَوّابِيَّة

pyloric sphincter — مَصَرَّةُ البَوّاب

pyloric valve — صِمامُ البَوّاب

pyloric vein — الوَرِيدُ البَوّابِيّ

**pylorocolic** — **بَوّابِيٌّ قُولُونِيّ**

**pylorus TA** — **البَوّاب**

**pyramid** — **هَرَم**

pyramid of cerebellum (pyramis vermis) — هَرَمُ المُخَيخ (هَرَمُ الدُّودَة)

pyramid of medulla oblongata — هَرَمُ البَصَلَة

pyramid of temporal bone — هَرَمُ العَظْمِ الصُّدْغِيّ

pyramid of vermis — هَرَمُ الدُّودَة

pyramid of vestibule — هَرَمُ الدِّهْلِيز

**pyramidal** — **هَرَمِيّ**

pyramidal area — البَاحَةُ الهَرَمِيَّة

pyramidal bone (os triquetrum TA) — العَظْمُ الهَرَمِيّ (العَظْمُ المُثَلَّثِيّ)

pyramidal cartilage (cartilago arytenoidea) — الغُضْرُوفُ الهَرَمِيّ (الغُضْروفُ الطِّرْجِهالِيُّ)

pyramidal cell — خَلِيَّةٌ هَرَمِيَّة

pyramidal cells layer — طَبَقَةُ الخَلايا الهَرَمِيَّة

pyramidal eminence — البارِزَةُ الهَرَمِيَّة (فى الأذن الوسطى)

pyramidal lobe of thyroid gland — الفُصوصُ الهَرَمِيَّةُ الدَّرَقِيَّة

pyramidal muscle — العَضَلَةُ الهَرَمِيَّة

pyramidal muscle of auricle — العَضَلَةُ الهَرَمِيَّةُ للأُذُن

pyramidal nucleus — النَّواةُ الهَرَمِيَّة

pyramidal process of cuboid bone — النَّاتِئُ الهَرَمِيُّ للعَظْمِ النَّرْدِيّ

pyramidal radiation — الشُّعُّ الهَرَمِيّ

pyramidal tract — السَّبِيلُ الهَرَمِيّ

pyramidal tuberosity of palatine bone (processus pyramidalis ossis palatini) — الأُحْدوبَةُ الهَرَمِيَّةُ للعَظْمِ الحَنَكِيّ (النَّاتِىءُ الهَرَمِيُّ للعَظْمِ الحَنَكِيّ)

**pyramidale** (os triquetrum) — **الهُرَيمَة** (العَظْمُ المُثَلَّثِيّ)

**pyramidalis** — **1. هَرَمِيّ 2. العَضَلَةُ الهَرَمِيَّة**

**pyramides** [sing. pyramis] — **أَهْرام** [ف: هَرَم]

**pyramidoanterior tract** — **السَّبِيلُ الهَرَمِيُّ الأَمامِيّ**

**pyramidolateral tract** — **السَّبِيلُ الهَرَمِيُّ الوَحْشِيّ**

**pyramis** [pl. pyramides] — **هَرَم** [ج: أَهْرام]

pyramis medullae oblongatae TA — هَرَمٌ بَصَلِيّ

pyramis vermis TA هَرَمُ الدُّودَة
pyramis vestibuli TA هَرَمُ الدِّهْليز

**pyriform** (piriform) **كُمَّثْرِيُّ الشَّكْل**
pyriform lobe (piriform lobe) الفَصُّ الكُمَّثْرِيّ

# Q

**quader** (precuneus) **الطَّلَل** (بنية تشريحية)

**quadr-** سابقة بمعنى أَرْبَعَة

**quadrangular** **مُرَبَّع**

quadrangular lobe of cerebellum الفَصُّ المُرَبَّعِيُّ للمُخَيخ

quadrangular lobule of cerebellum الفُصَيصُ المُرَبَّعِيُّ للمُخَيخ

quadrangular membrane غِشاءٌ مُرَبَّع

**quadrantal** **رُبْعَوِيّ**

**quadrate** **مُرَبَّع**

quadrate head of flexor digitorum pedis longus muscle (usculus quadratus plantae) الرَّأْسُ المُرَبَّعُ للعَضَلَةِ الطَّويلَةِ المُثْنِيَةِ لأَصابِعِ القَدَم (العَضَلَةُ المُرَبَّعَةُ الأَخْمَصِيَّة)

quadrate ligament الرِّباطُ المُرَبَّعِيّ

quadrate line الخَطُّ المُرَبَّعِيّ

quadrate lobe of cerebral hemisphere الفَصُّ المُرَبَّعِيُّ لِنِصْفِ كُرَةِ المُخّ (الطَّلَل) (precuneus)

quadrate lobe of liver (lobus quadratus hepatis) الفَصُّ المُرَبَّعِيُّ للكَبِد

quadrate lobule (precuneus) الفَصُّ المُرَبَّعِيُّ (الطَّلَل)

quadrate muscle of lower lip العَضَلَةُ المُرَبَّعَةُ للشَّفَةِ السُّفْلِيَّة

quadrate muscle of sole العَضَلَةُ المُرَبَّعَةُ الأَخْمَصِيَّة

quadrate muscle of thigh العَضَلَةُ المُرَبَّعَةُ الفَخِذِيَّة

quadrate muscle of upper lip العَضَلَةُ المُرَبَّعَةُ للشَّفَةِ العُلْوِية

**quadratipronator** (musculus quadratus pronatus) **العَضَلَةُ المُرَبَّعَةُ الكابَّة**

**quadratus TA** **مُرَبَّع**

**quadriceps** (العَضَلَةُ) **رُباعِيَّةُ الرُّؤوس**

quadriceps artery of femur (ramus descendens arteriae circumflexae femoris lateralis TA) شِرْيانُ العَضَلَةِ رُباعِيَّةِ الرُّؤوسِ الفَخِذِيَّة (الفَرْعُ النَّازِلُ مَنَ الشِّرْيانِ المُنْعَطِفِ الفَخِذِيِّ الوَحْشِيّ)

quadriceps muscle of thigh العَضَلَةُ الرُّباعِيَّةُ الرُّؤوسِ الفَخِذِيَّة

**quadricuspid** **رُباعِيُّ الشُّرَف** [أسنان]

**quadrigemina** **رُباعِيَّاتُ التَّوائِم**

**quadrigeminal** متعلق **برُباعِيِّ التَّوائِم** [تشريح]

**quadrigeminum** [pl. quadrigemina] **رُبَاعِيُّ التَّوَائِم** [ج: رُبَاعِيَّاتُ التَّوَائم]

**quadrigeminus** **رُبَاعِيُّ التَّوَائِم** [ج: رُبَاعِيَّاتُ التَّوَائم]

**quadrilateral** **مُرَبَّع**

quadrilateral space of Marie حَيِّزُ ماري المُرَبَّع (في الدماغ)

**quadrilobate** **رُباعِيُّ الفُصوص**

**quadrilocular** **رُباعِيُّ المَساكِن**

**quadripolar** **رُباعِيُّ الأَقْطاب**

**quadritubercular** **رُباعِيُّ الحَدَبات**

**quartisternal** متعلق **بالقُسَيْمِ القَصِّيِّ الرَّابِع**

**quinque-** سابقة بمعنى **خَمْسَة**

**quinquecuspid** **خُماسِيُّ الشُّرَف** [أسنان]

**quinquetubercular** **خُماسِيُّ الحَدَبات** [أسنان]

**quintisternal** متعلق **بالقُسَيْمِ القَصِّيِّ الخامِس**

# R

**R point** النُّقْطَةُ R (في القياسات البشرية)

**rachi-** 1. سابقة بمعنى **القَنَاةُ النُّخَاعِيَّة؛ القَنَاةُ السِّيسائيَّة** 2. سابقة بمعنى **شَوْكِيّ** 3. سابقة بمعنى **النُّخَاع؛ السِّيساء**

**rachial, rachidial, rachidian** (spinal) **نُخَاعِيّ؛ سيسائيّ**

**rachio-** 1. سابقة بمعنى **القَنَاةُ النُّخَاعِيَّة؛ القناة السيسائية** 2. سابقة بمعنى **شَوْكِيّ** 3. سابقة بمعنى **النُّخَاع؛ السيساء**

**rachis** (vertebral column) **السِّيساء** (العَمودُ الفِقْرِيّ)

**racket nail** **ظُفْرٌ مَضْرِبِيّ**

**rad.** (radix) مختصر **جَذْر**

**radiad** **مُتَّجِهٌ للكُعْبُرَة**

**radial** 1. **كُعْبُرِيّ** 2. **شُعاعِيّ** 3. **مُتَشَعِّع**

radial artery الشِّرْيانُ الكُعْبُرِيّ

radial bone (radius) عَظْمُ الكُعْبُرَة

radial condyle of humerus (epicondylus lateralis humeri) اللُّقْمَةُ الزَّنْدِيَّةُ للعَضُد (لُقَيمَةُ العَضُدِ الوَحْشِيَّة)

radial depression المُنْخَفَضُ الكُعْبُرِيّ

radial eminence of wrist البارِزَةُ الكُعْبُرِيَّةُ للرُّسْغ

radial fossa of humerus الحُفْرَةُ الكُعْبُرِيَّةُ للعَضُد

radial groove التَّلَمُ الكُعْبُرِيّ (تَلَمُ العَصَبِ الكُعْبُرِيّ)

radial head of flexor digitorum sublimis muscle (caput radiale musculi flexoris digitorum superficialis) الرَّأْسُ الكُعْبُرِيُّ للعَضَلَةِ السَّطْحِيَّةِ المُثْنِيَةِ للأَصابع

radial head of flexor digitorum superficialis muscle الرَّأْسُ الكُعْبُرِيُّ للعَضَلَةِ السَّطْحِيَّةِ المُثْنِيَةِ للأَصابع

radial head of humerus (capitulum humeri) الرَّأْسُ الكُعْبُرِيُّ للعَضُد (رُؤَيسُ العَضُد)

radial incisure of ulna الثُّلْمَةُ الكُعْبُرِيَّةُ للزَّنْد

radial ligament of cubitocarpal articulation (ligamentum collaterale carpi radiale) الرِّباطُ الكُعْبُرِيُّ للمَفْصِلِ المِرْفَقِيِّ الرُّسْغِيّ (الرِّباطُ الجانِبِيُّ الرُّسْغِيُّ الكُعْبُرِيّ)

radial margin of forearm (margo lateralis antebrachii) الحافَةُ الزَّنْدِيَّةُ للسَّاعِد (الحافَةُ الوَحْشِيَّةُ لِلسَّاعِد)

radial nerve العَصَبُ الكُعْبُرِيّ

radial notch of ulna الثُّلْمَةُ الكُعْبُرِيَّةُ للزَّنْد

radial ridge of wrist (eminentia carpi radialis) الحَرْفُ الكُعْبُرِيُّ للرُّسْغ (البارِزَةُ الرُّسْغِيَّةُ الكُعْبُرِيَّة)

radial sulcus of humerus تَلَمُ العَصَبِ الكُعْبُرِيِّ في عَظْمِ العَضُد

radial tuberosity (tuberosity of radius) الأُحْدوبَةُ الكُعْبُرِيَّة

**radialis TA** **كُعْبُرِيّ**

**radiate** 1. **مُتَشَعِّع** 2. **يُشِعّ**

radiate layer of tympanic membrane الطَّبَقَةُ المُتَشَعِّعَةُ لغشاءِ الطَّبْل

radiate ligament (ligamentum capitis costae radiatum) الرِّباطُ المُتَشَعِّع (الرِّباطُ المُتَشَعِّعُ لِرَأْسِ الضِّلْع)

radiate ligament of carpus (ligamentum carpi radiatum) الرِّباطُ الرُّسْغِيُّ المُتَشَعِّع

radiate ligament of head of rib (ligamentum capitis costae radiatum) الرِّباطُ المُتَشَعِّعُ لرَأْسِ الضِّلْع

radiate ligament of Mayer (ligamentum carpi radiatum) الرِّباطُ المُتَشَعِّعُ لمَاير (الرِّباطُ الرُّسْغِيُّ المُتَشَعِّع)

**radiating** **مُتَشَعِّع**

radiating crown (corona radiata) الإِكْليلُ المُتَشَعِّع

**radiatio TA** [pl. radiationes] **شُعّ** [ج: شُعُع]

radiatio acustica TA الشُّعُّ السَّمْعِيّ

radiatio corporis callosi TA شُعُّ الجِسْمِ الثَّفَنِيّ

radiatio corporis striati شُعُّ الجِسْمِ المُخَطَّط

radiatio optica TA الشُّعُّ البَصَرِيّ

radiatio pyramidalis الشُّعُّ الهَرَمِيّ

**radiation** **شُعّ**

radiation of corpus callosum شُعُّ الجِسْمِ الثَّفَنِيّ

**radiationes** [sing. radiatio] — **شُعُع** [ف: شُعّ]

radiationes thalamicae anteriores TA — الشُّعُعُ المِهادِيَّةُ الأَمامِيَّة

radiationes thalamicae centrales TA — الشُّعُعُ المِهادِيَّةُ المَرْكَزِيَّة

radiationes thalamicae posteriores TA — الشُّعُعُ المِهادِيَّةُ الخَلْفِيَّة

**radices** [sing. radix] — **جُذور** [ف: جَذْر]

radices craniales nervi accessorii TA — الجُذورُ القِحْفِيَّةُ للعَصَبِ الإِضافِيّ

radices molles ganglii ciliaris (ramus sympathicus ad ganglion ciliare) — الجُذورُ اللَّيِّنَةُ للعُقْدَةِ الهَدَبِيَّة (الفَرْعُ الوُدِّيُّ لِلعُقْدَةِ الهَدَبِيَّة)

radices parietales venae cavae inferioris — الجُذورُ الجِدارِيَّةُ للوَرِيدِ الأَجْوَفِ السُّفْلِيّ

radices spinales nervi accessorii TA — الجُذورُ النُّخاعِيَّةُ للعَصَبِ الإِضافِيّ

radices sympathicae ganglii ciliaris TA — الجُذورُ الوُدِّيَّةُ للعُقْدَةِ الهَدَبِيَّة

radices viscerales venae cavae inferioris — الجُذورُ الحَشَوِيَّةُ للوَرِيدِ الأَجْوَفِ السُّفْلِيّ

**radiciform** — **جَذْرِيُّ الشَّكْل**

**radicle, radicula** — **جُذَير**

**radii** [sing. radius] — 1. **كَعابِر** [ف: كعبرة] 2. **أَنْصافُ الأَقْطار؛ أَشِعَّة**

radii lentis TA, radii of lens — أَنْصافُ أَقْطارِ العَدَسَة

**radio-** — 1. سابقة بمعنى **الجَذْر** 2. سابقة بمعنى **الإِشْعاع**

**radiobicipital** — متعلق **بالكُعْبُرَةِ وَذاتِ الرَّأْسَين**

**radiocarpal** — **كُعْبُرِيٌّ رُسْغِيّ**

radiocarpal articulation, radiocarpal joint — المَفْصِلُ الكُعْبُرِيُّ الرُّسْغِيّ

**radiocarpus** (musculus flexor carpi radialis) — **الكُعْبُرِيَّةُ الرُّسْغِيَّة** (العَضَلَةُ المَثْنِيَةُ الكُعْبُرِيَّةُ لِلرُّسْغ)

**radiodigital** — **كُعْبُرِيٌّ إِصْبَعِيّ**

**radiohumeral** — **كُعْبُرِيٌّ عَضُدِيّ**

radiohumeral index — مَنْسَبُ الكُعْبُرَةِ إلى العَضُد

**radiological** — **شُعاعِيّ**

radiological anatomy — التَّشْرِيحُ الشُّعاعِيّ

**radiology** — **عِلْمُ الأَشِعَّة**

**radiomuscular** — **كُعْبُرِيٌّ عَضَلِيّ**

**radiopalmar** — **كُعْبُرِيٌّ راحِيّ**

**radioulnar** — **كُعْبُرِيٌّ زَنْدِيّ**

**radius** — **كُعْبُرَة**

radius curvus — كُعْبُرَةٌ مُنْحَنِيَة

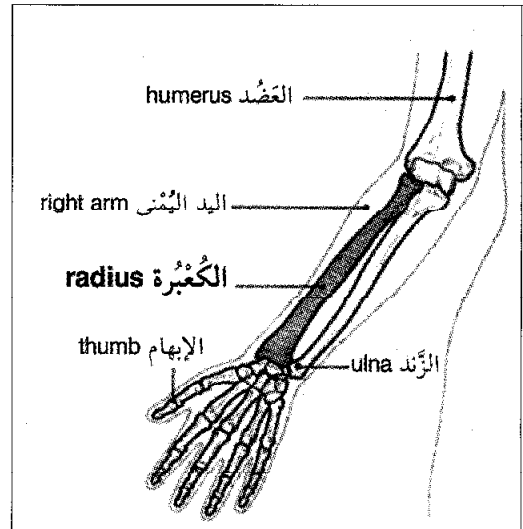

humerus العَضُد
right arm اليد اليُمْنى
**radius الكُعْبُرَة**
thumb الإبهام
ulna الزَّنْد

**radix TA** [pl. radices] — **جَذْر** [ج: جذور]

radix anterior nervi spinalis TA — الجَذْرُ الأَمامِيُّ للعَصَبِ النُّخاعِيّ

radix arcus vertebrae (pediculus arcus vertebralis) — جَذْرُ قَوسِ الفِقْرَة (عُنَيْقَةُ قوسِ الفِقْرَة)

radix brevis ganglii ciliaris (radix oculomotoria ganglii ciliaris) — الجَذْرُ القَصيرُ للعُقْدَةِ الهَدَبية (جَذْرُ العُقْدَةِ الهَدَبِيَّةِ المُحَرِّكُ لِلعَين)

radix clinica TA — الجَذْرُ السَّرِيرِيّ (للسِّنّ)

radix cochlearis nervi acustici (radix inferior nervi vestibulocochlearis) — الجَذْرُ القَوقَعِيُّ للعَصَبِ السَّمْعِيّ (الجَذْرُ السُّفْلِيُّ لِلعَصَبِ الدِّهْلِيزِيِّ القَوقَعِيّ)

radix dentis TA — جَذْرُ السِّنّ

radix dorsalis nervi spinalis TA — الجَذْرُ الظَّهْرانِيُّ للعَصَبِ النُّخاعِيّ

radix facialis (nervus canalis pterygoidei) الجَذْرُ الوَجْهِيّ (عَصَبُ القَناةِ الجَناحِيَّة)

radix inferior ansae cervicalis الجَذْرُ السُّفْلِيُّ للعُرْوَةِ الرَّقَبِيَّة

radix inferior nervi vestibulocochlearis الجَذْرُ السُّفْلِيُّ للعَصَبِ الدِّهْليزِيِّ القَوقَعِيّ

radix lateralis nervi mediani TA الجَذْرُ الوَحْشِيُّ للعَصَبِ المُتَوَسِّط

radix lateralis tractus optici TA الجَذْرُ الوَحْشِيُّ للسَّبيلِ البَصَرِيّ

radix linguae TA جَذْرُ اللِّسان

radix longa ganglii ciliaris (radix nasociliaris ganglii ciliaris) الجَذْرُ الطَّويلُ للعُقْدَةِ الهَدَبِيَّة (الجَذْرُ الأَنْفِيُّ الهَدَبِيُّ لِلعُقْدَةِ الهَدَبِيَّة)

radix medialis nervi mediani TA الجَذْرُ الإِنْسِيُّ للعَصَبِ المُتَوَسِّط

radix medialis tractus optici TA الجَذْرُ الإِنْسِيُّ للسَّبيلِ البَصَرِيّ

radix mesencephalica nervi trigemini (tractus mesencephalicus nervi trigemini) الجَذْرُ الأَمامِيُّ الأَوسَطِيُّ للعَصَبِ الثُّلاثِيِّ التَّوائِم (السَّبيلُ الدِّماغِيُّ المُتَوَسِّطِيُّ لِلعَصَبِ الثُّلاثِيِّ التَّوائِم)

radix mesenterii TA جَذْرُ المَساريق

radix motoria nervi spinalis TA الجَذْرُ الحَرَكِيُّ للعَصَبِ النُّخاعِيّ

radix motoria nervi trigemini TA الجَذْرُ الحَرَكِيُّ للعَصَبِ الثُّلاثِيِّ التَّوائِم

radix nasi TA جَذْرُ الأَنْف

radix nasociliaris ganglii ciliaris TA الجَذْرُ الأَنْفِيُّ الهَدَبِيُّ للعُقْدَةِ الهَدَبِيَّة

radix nervi facialis جَذْرُ العَصَبِ الوَجْهِيّ

radix nervi trigemini جَذْرُ العَصَبِ الثُّلاثِيِّ التَّوائِم

radix oculomotoria ganglii ciliaris TA الجَذْرُ المُحَرِّكُ العَيْنِيُّ للعُقْدَةِ الهَدَبِيَّة

radix parasympathetica ganglii ciliaris TA الجَذْرُ اللَّاوُدِّيُّ للعُقْدَةِ الهَدَبِيَّة

radix penis TA جَذْرُ القَضيب

radix pili TA جَذْرُ الشَّعْرَة

radix posterior nervi spinalis TA الجَذْرُ الخَلْفِيُّ للعَصَبِ النُّخاعِيّ

radix pulmonis TA جَذْرُ الرِّئَة

radix sensoria nervi spinalis TA الجَذْرُ الحِسِّيُّ للعَصَبِ النُّخاعِيّ

radix sensoria nervi trigemini TA الجَذْرُ الحِسِّيُّ للعَصَبِ الثُّلاثِيِّ التَّوائِم

radix superior ansae cervicalis الجَذْرُ العُلْوِيُّ للعُرْوَةِ الرَّقَبِيَّة

radix superior nervi vestibulocochlearis الجَذْرُ العُلْوِيُّ للعَصَبِ الدِّهْليزِيِّ القَوقَعِيّ

radix sympathetica ganglii ciliaris TA الجَذْرُ الوُدِّيُّ للعُقْدَةِ الهَدَبِيَّة

radix sympathica ganglii submaxillaris الجَذْرُ الوُدِّيُّ للعُقْدَةِ تَحْتِ الفَكِّ العُلْوِيّ

radix unguis TA جَذْرُ الظُّفُر

radix ventralis nervi spinalis TA الجَذْرُ البَطْنانِيُّ للعَصَبِ النُّخاعِيّ

radix vestibularis nervi vestibulocochlearis الجَذْرُ الدِّهْليزِيُّ للعَصَبِ الدِّهْليزِيِّ القَوقَعِيّ

radix sensorialia nervi spinalis (radix dorsalis nervorum spinalium) الجَذْرُ الحِسِّيُّ للعَصَبِ النُّخاعِيّ (الجَذْرُ الظَّهرانِيُّ لِلعَصَبِ النُّخاعِيّ)

**ramal** **فَرْعِيّ**

**rami** [sing: ramus] **فُروع** [ف: فَرْع]

rami ad medullam oblongatam arteriae inferioris posterioris cerebelli TA الفُروعُ البَصَلِيَّةُ للشِّرْيانِ المُخَيخِيِّ السُّفْلِيِّ الخَلْفِيّ

rami ad pontem arteriae basilaris TA الفُروعُ الجِسْرِيَّةُ للشِّرْيانِ القاعِدِيّ

rami alveolares superiores anteriores nervi infraorbitalis TA الفُروعُ السِّنْخِيَّةُ العُلْوِيَّةُ الأَمامِيَّةُ للعَصَبِ تَحْتِ الحَجاج

rami alveolares superiores posteriores nervi

القَصَبِيَّةُ للأَبْهَرِ الصَّدْرِيّ

rami bronchiales arteriae mammariae internae الفُروعُ القَصَبِيَّةُ للشِّرْيانِ الثَدْيِيِّ الغائِر

rami bronchiales arteriae thoracicae internae TA الفُروعُ القَصَبِيَّةُ للشِّرْيانِ الصَّدْرِيِّ الغائِر

rami bronchiales bronchi الفُروعُ القَصَبِيَّةُ للقَصَبَة

rami bronchiales hyparteriales الفُرُوعُ القَصَبِيَّةُ تَحْتَ الشَّرايين

rami bronchiales nervi vagi TA الفُروعُ القَصَبِيَّةُ للعَصَبِ المُبْهَم

rami bronchiales posteriores nervi vagi الفُروعُ القَصَبِيَّةُ الخَلْفِيَّةُ للعَصَبِ المُبْهَم

rami bronchiales pulmonis الفُروعُ القَصَبِيَّةُ الرِّئَوِيَّة

rami bronchiales segmentorum TA الفُروعُ القَصَبِيَّةُ القِطَعِيَّة

rami buccales nervi facialis TA الفُروعُ الشِّدْقِيَّةُ للعَصَبِ الوَجْهِيّ

rami calcanei laterales arteriae peronaeae الفُروعُ العَقِبِيَّةُ الوَحْشِيَّةُ للشِّرْيانِ الشَّظَوِيّ

rami calcanei laterales nervi suralis TA الفُروعُ العَقِبِيَّةُ الوَحْشِيَّةُ للعَصَبِ الرَّبْلِيّ

rami calcanei mediales arteriae peronaeae الفُروعُ العَقِبِيَّةُ الإِنْسِيَّةُ للشِّرْيانِ الشَّظَوِيّ

rami calcanei mediales nervi tibialis TA الفُروعُ العَقِبِيَّةُ الإِنْسِيَّةُ للعَصَبِ الظُّنْبوبِيّ

rami calcanei ramorum malleolarium lateralium arteriae fibularis TA الفُروعُ العَقِبِيَّةُ للفُروعِ الكَعْبِيَّةِ الوَحْشِيَّةِ للشِّرْيانِ الشَّظَوِيّ

rami calcanei ramorum malleolarium lateralium arteriae peroneae TA الفُروعُ العَقِبِيَّةُ للفُروعِ الكَعْبِيَّةِ الوَحْشِيَّةِ للشِّرْيانِ الشَّظَوِيّ

rami calcanei ramorum malleolarium medialium arteriae tibialis posterioris TA الفُروعُ العَقِبِيَّةُ للفُروعِ الكَعْبِيَّةِ الإِنْسِيَّةِ للشِّرْيانِ الظُّنْبوبِيِّ الخَلْفِيّ

rami capsulae internae TA فُروعُ المِحْفَظَةِ الغَائِرَة

rami capsulares arteriae renis TA الفُروعُ المِحْفَظِيَّةُ

الفُروعُ السِّنْخِيَّةُ العُلْوِيَّةُ الخَلْفِيَّةُ للعَصَبِ maxillaris TA الفَكِّيِّ العُلْوِيّ

rami anastomotici nervi auriculotemporalis cum nervo faciali الفُروعُ التَّفاغُرِيَّةُ للعَصَبِ الصُّدْغِيِّ الأُذُنِيِّ مَعَ العَصَبِ الوَجهِيّ

rami anastomotici nervi lingualis cum nervo hypoglosso الفُروعُ التَّفاغُرِيَّةُ للعَصَبِ اللِّسانِيِّ مَعَ العَصَبِ تَحْتَ اللِّسان

rami anteriores arteriarum intercostalium الفُروعُ الأَمامِيَّةُ للشَّرايينِ الوَرْبِيَّة

rami anteriores nervorum cervicalium TA الفُروعُ الأَمامِيَّةُ للأَعْصابِ الرَّقَبِيَّة

rami anteriores nervorum lumbalium TA الفُروعُ الأَمامِيَّةُ للأَعْصابِ القَطَنِيَّة

rami anteriores nervorum sacralium TA الفُروعُ الأَمامِيَّةُ للأَعْصابِ العَجُزِيَّة

rami anteriores nervorum thoracicorum TA الفُروعُ الأَمامِيَّةُ للأَعْصابِ الصَّدْرِيَّة

rami arteriosi interlobulares hepatis الفُروعُ الشِّرْيانِيَّةُ بَيْنَ الفُصوصِ الكَبِدِيَّة

rami articulares arteriae descendentis genicularis TA الفُروعُ المَفْصِلِيَّةُ للشِّرْيانِ الرُّكْبِيِّ النَّازِل

rami articulares arteriae genus descendentis

rami atriales arteriae coronariae dextrae TA الفُروعُ الأُذَيْنِيَّةُ للشِّرْيانِ التَّاجِيِّ الأَيْمَن

rami atriales arteriae coronariae sinistrae TA الفُروعُ الأُذَيْنِيَّةُ للشِّرْيانِ التَّاجِيِّ الأَيْسَر

rami atrioventriculares arteriae coronariae sinistrae TA الفُروعُ الأُذَيْنِيَّةُ البُطَيْنِيَّةُ للشِّرْيانِ التَّاجِيِّ الأَيْسَر

rami auriculares anteriores arteriae temporalis superficialis TA الفُروعُ الأُذُنِيَّةُ الأَمامِيَّةُ للشِّرْيانِ الصُّدْغِيِّ السَّطْحِيّ

rami bronchiales anteriores nervi vagi الفُروعُ القَصَبِيَّةُ الأَمامِيَّةُ للعَصَبِ المُبْهَم

rami bronchiales aortae thoracicae TA الفُروعُ

الفَكِّيَّةِ بالعَصَبِ اللِّسانِيّ

rami communicantes nervi auriculotemporalis cum nervo faciali TA الفُروعُ المُوَصِّلَةُ للعَصَبِ الأُذُنِيِّ الصُّدْغِيِّ بالعَصَبِ الوَجْهِيّ

rami communicantes nervi lingualis cum nervo hypoglosso TA الفُرُوعُ المُوَصِّلَةُ للعَصَبِ اللِّسانِيِّ بالعَصَبِ تَحْتِ اللِّسانِ

rami communicantes nervorum spinalium TA الفُروعُ المُوَصِّلَةُ بالأَعْصابِ النُّخاعِيَّة

rami corporis amygdaloidei TA فُروعُ الجِسْمِ اللَّوزِيّ

rami corporis geniculati lateralis TA فُروعُ الجِسْمِ الرُّكْبِيِّ الوَحْشِيّ

rami corticales arteriae cerebri anterioris الفُروعُ القِشْرِيَّةُ للشِّرْيانِ المُخِّيِّ الأَمامِيّ

rami corticales arteriae cerebri mediae الفُروعُ القِشْرِيَّةُ للشِّرْيانِ المُخِّيِّ الأَوسَط

rami corticales arteriae cerebri posterioris الفُروعُ القِشْرَيَّةُ للشِّرْيانِ المُخِّيِّ الخَلْفِيّ

rami cutanei anteriores nervi femoralis TA الفُرُوعُ الجِلْدِيَّةُ الأَمامِيَّةُ للعَصَبِ الفَخِذِيّ

rami cutanei arteriae mammariae internae الفُروعُ الجِلْدِيَّةُ للشِّرْيانِ الثَّدِيِيِّ الغائِر

rami cutanei cruris mediales nervi sapheni TA الفُروعُ الجِلْدِيَّةُ السَّاقِيَّةُ الإِنْسِيَّةُ للعَصَبِ الصَّافِن

rami dentales arteriae alveolaris inferioris TA الفُروعُ السِّنِّيَّةُ للشِّرْيانِ السِّنْخِيِّ السُّفْلِيّ

rami dentales arteriae alveolaris superioris posterioris TA الفُروعُ السِّنِّيَّةُ للشِّرْيانِ السِّنْخِيِّ العُلْوِيِّ الخَلْفِيّ

rami dentales arteriarum alveolarium superiorum anteriorum TA الفُروعُ السِّنِّيَّةُ للشِّرْيانِ السِّنْخِيِّ العُلْوِيِّ الأَمامِيّ

rami dentales inferiores plexus dentalis inferioris TA الفُروعُ السِّنِّيَّةُ السُّفْلِيَّةُ للضَّفيرَةِ السِّنِّيَّةِ السُّفْلِيَّة

rami dentales superiores plexus dentalis superioris TA الفُروعُ السِّنِّيَّةُ العُلْوِيَّةُ للضَّفيرَةِ السِّنِّيَّةِ العُلْوِيَّة

للشِّرْيانِ الكُلْوِيّ

rami cardiaci cervicales inferiores nervi recurrentis الفُروعُ القَلْبِيَّةُ الرَّقَبِيَّةُ السُّفْلِيَّةُ للعَصَبِ الرَّاجِع

rami cardiaci cervicales inferiores nervi vagi TA الفُروعُ القَلْبِيَّةُ الرَّقَبِيَّةُ السُّفْلِيَّةُ للعَصَبِ المُبْهَم

rami cardiaci cervicales superiores nervi vagi TA الفُروعُ القَلْبِيَّةُ الرَّقَبِيَّةُ العُلْوِيَّةُ للعَصَبِ المُبْهَم

rami cardiaci thoracici nervi vagi TA الفُروعُ القَلْبِيَّةُ الصَّدْرِيَّةُ للعَصَبِ المُبْهَم

rami caroticotympanici arteriae carotidis internae الفُروعُ السُّباتِيَّةُ الطَّبْلِيَّةُ للشِّرْيانِ السُّباتِيِّ الغائِر

rami caudae nuclei caudati TA الفُروعُ الذَّنَبِيَّةُ للنَّواةِ المُذَنَّبَة

rami caudati TA الفُروعُ الذَّنَبِيَّة (للفرع الأيسر من وريد الباب)

rami celiaci nervi vagi الفُروعُ البَطْنِيَّةُ للعَصَبِ المُبْهَم

rami centrales anteromediales arteriae cerebri anterioris الفُروعُ المَرْكَزِيَّةُ الأَمامِيَّةُ الإِنْسِيَّةُ للشِّرْيانِ المُخِّيِّ الأَمامِيّ

rami centrales arteriae cerebri mediae الفُروعُ المَرْكَزِيَّةُ للشِّرْيانِ المُخِّيِّ الأَوسَط

rami centrales arteriae cerebri posterioris الفُروعُ المَرْكَزِيَّةُ للشِّرْيانِ المُخِّيِّ الخَلْفِيّ

rami choroidei laterales arteriae cerebri posterioris TA الفُروعُ المَشيمِيَّةُ الوَحْشِيَّةُ للشِّرْيانِ المُخِّيِّ الخَلْفِيّ

rami choroidei mediales arteriae cerebri posterioris الفُروعُ المَشيمِيَّةُ الإِنْسِيَّةُ للشِّرْيانِ المُخِّيِّ الخَلْفِيّ

rami coeliaci nervi vagi TA الفُروعُ البَطْنِيَّةُ للعَصَبِ المُبْهَم

rami coeliaci plexus gastrici posterioris الفُروعُ البَطْنِيَّةُ للضَّفيرَةِ المَعِدِيَّةِ الخَلْفِيَّة

rami communicantes ganglii submandibularis cum nervo linguali TA الفُروعُ المُوَصِّلَةُ للعُقْدَةِ تَحْتِ

rami dorsales arteriae intercostalis supremae الفُروعُ الظَّهْرانِيَّةُ للشِّرْيانِ الوَرْبِيِّ الأَعْلَى TA

rami dorsales linguae arteriae lingualis TA الفُروعُ الظَّهْرانِيَّةُ اللِّسانِيَّةُ للشِّرْيانِ اللِّسانِيِّ

rami dorsales nervorum cervicalium الفُروعُ الظَّهْرانِيَّةُ للأَعْصابِ الرَّقَبِيَّة

rami dorsales nervorum lumbalium الفُروعُ الظَّهْرانِيَّةُ للأَعْصابِ القَطَنِيَّة

rami dorsales nervorum sacralium الفُروعُ الظَّهْرانِيَّةُ للأَعْصابِ العَجُزِيَّة

rami dorsales nervorum thoracicorum الفُروعُ الظَّهْرانِيَّةُ للأَعْصابِ الصَّدْرِيَّة

rami duodenales arteriae pancreaticoduodenalis superioris anterioris TA الفُروعُ الاِثْناعَشَرِيَّةُ للشِّرْيانِ البَنْكِرْياسِيِّ الاِثْناعَشَرِيِّ العُلْوِيِّ الأَمامِيّ

rami duodenales arteriae pancreaticoduodenalis superioris posterioris TA الفُروعُ الاِثْناعَشَرِيَّةُ للشِّرْيانِ البَنْكِرْياسِيِّ الاِثْناعَشَرِيِّ العُلْوِيِّ الخَلْفِيّ

rami epididymals arteriae testicularis TA الفُروعُ البَرْبَخِيَّةُ للشِّرْيانِ الخُصْوِيّ

rami epiploici arteriae gastroepiploicae dextrae الفُروعُ الثَّرْبِيَّةُ للشِّرْيانِ المَعِدِيِّ الثَّرْبِيِّ الأَيمَن

rami epiploici arteriae gastroepiploicae sinistrae الفُروعُ الثَّرْبِيَّةُ للشِّرْيانِ المَعِدِيِّ الثَّرْبِيِّ الأَيسَر

rami esophagei aortae thoracicae TA الفُروعُ المَرِيئِيَّةُ للأَبْهَرِ الصَّدْرِيّ

rami esophagei arteriae gastricae sinistrae TA الفُروعُ المَرِيئِيَّةُ للشِّرْيانِ المَعِدِيِّ الأَيسَر

rami esophagei arteriae thyroideae inferioris TA الفُروعُ المَرِيئِيَّةُ للشِّرْيانِ الدَّرَقِيِّ السُّفْلِيّ

rami esophagei nervi laryngei recurrentis الفُروعُ المَرِيئِيَّةُ للعَصَبِ الحَنْجَرِيِّ الرَّاجِع

rami fauciales nervi linguales الفُروعُ الحَلْقِيَّةُ للعَصَبِ اللِّسانِيّ

rami frontales arteriae cerebri anterioris الفُروعُ الجَبْهِيَّةُ للشِّرْيانِ المُخِّيِّ الأَمامِيّ

rami frontales arteriae cerebri mediae الفُروعُ الجَبْهِيَّةُ للشِّرْيانِ المُخِّيِّ الأَوسَط

rami frontalis arteriae meningeae mediae TA الفُرُوْعُ الجَبْهِيَّةُ للشِّرْيانِ السِّحائِيِّ الأَوسَط

rami frontalis arteriae temporalis superficialis TA الفُرُوْعُ الجَبْهِيَّةُ للشِّرْيانِ الصُّدْغِيِّ السَّطْحِيّ

rami ganglii sphenopalatini فُروعُ العُقْدَةِ الوَتِدِيَّةِ الحَنَكِيَّة

rami ganglionares nervi lingualis TA الفُروعُ العُقَدِيَّةُ للعَصَبِ اللِّسانِيّ

rami ganglionares nervi maxillaris TA الفُروعُ العُقَدِيَّةُ للعَصَبِ الفَكِّيِّ العُلْوِيّ

rami gastrici anteriores nervi vagi TA الفُروعُ المَعِدِيَّةُ الأَمامِيَّةُ للعَصَبِ المُبْهَم

rami gastrici arteriae gastro-omentalis dextrae TA الفُروعُ المَعِدِيَّةُ للشِّرْيانِ المَعِدِيِّ الثَّرْبِيِّ الأَيمَن

rami gastrici arteriae gastro-omentalis sinistrae TA الفُروعُ المَعِدِيَّةُ للشِّرْيانِ المَعِدِيِّ الثَّرْبِيِّ الأَيسَر

rami gastrici arteriae gastroepiploicae dextrae TA الفُروعُ المَعِدِيَّةُ للشِّرْيانِ المَعِدِيِّ الثَّرْبِيِّ الأَيمَن

rami gastrici nervi vagi الفُروعُ المَعِدِيَّةُ للعَصَبِ المُبْهَم

rami gastrici posteriores nervi vagi TA الفُروعُ المَعِدِيَّةُ الخَلْفِيَّةُ للعَصَبِ المُبْهَم

rami gingivales inferiores plexus dentalis inferioris TA الفُروعُ اللِّثَوِيَّةُ السُّفْلِيَّةُ للضَّفيرَةِ السِّنِّيَّةِ السُّفْلِيَّة

rami gingivales superiores plexus dentalis superioris TA الفُروعُ اللِّثَوِيَّةُ العُلْوِيَّةُ للضَّفيرَةِ السِّنِّيَّةِ العُلْوِيَّة

rami glandulares arteriae thyreoideae inferioris الفُروعُ الغُدِّيَّةُ للشِّرْيانِ الدَّرَقِيِّ السُّفْلِيّ

rami glandulares arteriae thyreoideae superioris الفُروعُ الغُدِّيَّةُ للشِّرْيانِ الدَّرَقِيِّ العُلْوِيّ

rami glandulares ganglii submandibularis TA الفُروعُ الغُدِّيَّةُ للعُقْدَةِ تَحْتِ الفَكِّ (السُّفْلِي)

rami globi pallidi TA فُروعُ الكُرَةِ الشَّاحِبَة

rami helicine arteriae uterinae الفُروعُ اللَّولَبِيَّةُ

للشّرْيانِ الرَّحِمِيّ

rami hepatici nervi vagi TA الفُروعُ الكَبِدِيَّةُ للعَصَبِ المُبْهَم

rami inferiores nervi cutanei colli الفُروعُ السُّفْلِيَّةُ للعَصَبِ الجِلْدِيِّ الرَّقَبِيّ

rami inferiores nervi transversi colli TA الفُروعُ السُّفْلِيَّةُ للعَصَبِ الرَّقَبِيِّ المُسْتَعْرِض

rami inguinales arteriae femoralis TA الفُروعُ الأُرْبِيَّةُ للشّرْيانِ الفَخِذِيّ

rami interganglionares TA الفُروعُ بَيْنَ العُقَد

rami interventriculares septales rami interventricularis anterioris arteriae coronariae sinistrae TA الفُروعُ الحاجِزِيَّةُ بَيْنَ البُطَيْنَيْنِ للفَرْعِ الأَمامِيِّ بَيْنَ البُطَيْنَيْنِ للشّرْيانِ التّاجِيِّ الأَيْسَر

rami interventriculares septales rami interventricularis posterioris arteriae coronariae dextri TA الفُروعُ الحاجِزِيَّةُ بَيْنَ البُطَيْنَيْنِ للفَرْعِ الخَلْفِيِّ للشّرْيانِ التّاجِيِّ الأَيْمَن

rami isthmi faucium nervi lingualis TA فُروعُ البَرْزَخِ الحَلْقِيِّ للعَصَبِ اللِّسانِيّ

rami labiales anteriores arteriae femoralis TA الفُروعُ الشُّفْرِيَّةُ الأَمامِيَّةُ للشّرْيانِ الفَخِذِيّ

rami labiales inferiores nervi mentalis TA الفُروعُ الشَّفَوِيَّةُ السُّفْلِيَّةُ للعَصَبِ الذَّقَنِيّ

rami labiales posteriores arteriae pudendae internae TA الفُروعُ الشُّفْرِيَّةُ الخَلْفِيَّةُ للشّرْيانِ الفَرْجِيِّ الغائِر

rami labiales superiores nervi infraorbitalis TA الفُروعُ الشَّفَوِيَّةُ العُلْوِيَّةُ للعَصَبِ تَحْتَ الحَجاج

rami laryngopharyngeales ganglii cervicalis superioris TA الفُروعُ الحَنْجَرِيَّةُ البُلْعومِيَّةُ للعُقْدَةِ الرَّقَبِيَّةِ العُلْوِيَّة

rami laterales arteriarum centralium anterolateralium TA الفُروعُ الوَحْشِيَّةُ للشّرْيانِ المَرْكَزِيِّ الأَمامِيِّ الوَحْشِيّ (في الدِّماغ)

rami laterales rami sinistrae venae portae hepatis الفُروعُ الوَحْشِيَّةُ للفَرْعِ الأَيْسَرِ للوَرِيدِ البابي الكَبِدِيّ TA

rami lienales arteriae lienalis TA الفُروعُ الطِّحالِيَّةُ للشّرْيانِ الطِّحالِيّ

rami lienales plexus coeliaci TA الفُروعُ الطِّحالِيَّةُ للضَّفِيرَةِ الأَبْطَنِيَّة

rami linguales nervi glossopharyngei TA الفُروعُ اللِّسانِيَّةُ للعَصَبِ اللِّسانِيِّ البُلْعومِيّ

rami linguales nervi hypoglossi TA الفُروعُ اللِّسانِيَّةُ للعَصَبِ تَحْتَ اللِّسان

rami linguales nervi lingualis TA الفُروعُ اللِّسانِيَّةُ للعَصَبِ اللِّسانِيّ

rami malleolares laterales arteriae fibularis TA الفُروعُ الكَعْبِيَّةُ الوَحْشِيَّةُ للشّرْيانِ الشَّظَوِيّ

rami malleolares mediales arteriae tibiales posterioris TA الفُروعُ الكَعْبِيَّةُ الإِنْسِيَّةُ للشّرْيانِ الظُّنْبوبِيِّ الخَلْفِيّ

rami mammarii arteriae mammariae internae الفُروعُ الثَّدْيِيَّةُ للشّرْيانِ الثَّدْيِيِّ الغائِر

rami mammarii arteriae thoracicae internae TA الفُروعُ الثَّدْيِيَّةُ للشّرْيانِ الصَّدْرِيِّ الغائِر

rami mammarii externi arteriae thoracalis lateralis الفُروعُ الثَّدْيِيَّةُ الظّاهِرَةُ للشّرْيانِ الصَّدْرِيِّ الوَحْشِيّ

rami mammarii laterales arteriae thoracicae lateralis TA الفُروعُ الثَّدْيِيَّةُ الوَحْشِيَّةُ للشّرْيانِ الصَّدْرِيِّ الوَحْشِيّ

rami mammarii laterales rami cutanei lateralis arteriarum intercostalium posteriorum TA الفُروعُ الثَّدْيِيَّةُ الوَحْشِيَّةُ للفُروعِ الجِلْدِيَّةِ الوَحْشِيَّةِ للشّرْيانِ الوَرْبِيِّ الخَلْفِيّ

rami mammarii laterales ramorum cutaneorum lateralium nervorum intercostalium TA الفُروعُ الثَّدْيِيَّةُ الوَحْشِيَّةُ للفُروعِ الجِلْدِيَّةِ الوَحْشِيَّةِ للأَعْصابِ الوَرْبِيَّة

rami mammarii lateralis rami cutanei laterales ramorum ventralium nervorum thoracicorum

TA الفُروعُ الثَّدْيِيَّةُ الوَحْشِيَّةُ للفُروعِ الجِلْدِيَّةِ الوَحْشِيَّةِ للفَرْعِ البَطْنانِيِّ للعَصَبِ الصَّدْرِيّ

rami mammarii mediales arteriae thoracicae internae TA الفُروعُ الثَّدْيِيَّةُ الإِنْسِيَّةُ للشِّرْيانِ الصَّدْرِيِّ الغائِر

rami mammarii mediales rami cutanei anterioris ramorum ventralium nervorum thoracicorum TA الفُروعُ الثَّدْيِيَّةُ الإِنْسِيَّةُ للفُروعِ الجِلْدِيَّةِ الأَمامِيَّةِ للفَرْعِ البَطْنانِيِّ للعَصَبِ الصَّدْرِيّ

rami mammarii mediales ramorum cutaneorum anteriorum nervorum intercostalium TA الفُروعُ الثَّدْيِيَّةُ الإِنْسِيَّةُ للفَرْعِ الجِلْدِيِّ الأَمامِيِّ للعَصَبِ الوَرْبِيّ

rami mammarii rami cutanei lateralis arteriarum intercostalium posteriorum TA الفُروعُ الثَّدْيِيَّةُ للفُروعِ الجِلْدِيَّةِ الوَحْشِيَّةِ للشِّرْيانِ الوَرْبِيِّ الخَلْفِيّ

rami mastoidei arteriae auricularis posterioris TA الفُروعُ الخُشّائِيَّةُ للشِّرْيانِ الأُذُنِيِّ الخَلْفِيّ

rami mediales rami sinistri venae portae hepatis TA الفُروعُ الإِنْسِيَّةُ للفُروعِ اليُسْرَى للوَرِيدِ البابِيِّ الكَبِدِيّ

rami medialis arteriarum centralium anterolateralium TA الفُروعُ الإِنْسِيَّةُ للشِّرْيانِ المَرْكَزِيِّ الأَمامِيِّ الجانِبِيِّ (في الدِّماغ)

rami mediastinales aortae thoracalis rami mediastinales aortae thoracicae TA الفُروعُ المُنْصِفِيَّةُ الأَبْهَرِيَّةُ الصَّدْرِيَّةُ للفُروعِ المَنْصِفِيَّةِ للأَبْهَرِ الصَّدْرِيّ

rami mediastinales arteriae thoracicae internae TA الفُروعُ المَنْصِفِيَّةُ للشِّرْيانِ الصَّدْرِيِّ الغائِر

rami mediastinales partis thoracicae aortae الفُروعُ المَنْصِفِيَّةُ للجُزْءِ الصَّدْرِيِّ مِنَ الأَبْهَر

rami medullares medialis et lateralis arteriae inferioris posterioris cerebelli TA الفُروعُ النُّخاعِيَّةُ الإِنْسِيَّةُ والوَحْشِيَّةُ للشِّرْيانِ المُخَيخِيِّ السُّفْلِيِّ الخَلْفِيّ

rami mentales nervi mentalis TA الفُروعُ الذَّقَنِيَّةُ للعَصَبِ الذَّقَنِيّ

rami musculares arteriae vertebralis TA الفُروعُ العَضَلِيَّةُ للشِّرْيانِ الفِقْرِيّ

rami musculares TA الفُروعُ العَضَلِيَّة

rami musculares nervi accessorii TA الفُروعُ العَضَلِيَّةُ للعَصَبِ الإِضافِيّ

rami musculares nervi axillaris TA الفُروعُ العَضَلِيَّةُ للعَصَبِ الإِبْطِيّ

rami musculares nervi femoralis TA الفُروعُ العَضَلِيَّةُ للعَصَبِ الفَخِذِيّ

rami musculares nervi fibularis profundi TA الفُروعُ العَضَلِيَّةُ للعَصَبِ الشَّظَوِيِّ العَميق

rami musculares nervi fibularis superficialis TA الفُروعُ العَضَلِيَّةُ للعَصَبِ الشَّظَوِيِّ السَّطْحِيّ

rami musculares nervi iliohypogastrici TA الفُروعُ العَضَلِيَّةُ للعَصَبِ الحَرْقَفِيِّ الخَثَلِيّ

rami musculares nervi ilioinguinalis الفُروعُ العَضَلِيَّةُ للعَصَبِ الحَرْقَفِيِّ الأُرْبِيّ

rami musculares nervi ischiadici الفُروعُ العَضَلِيَّةُ للعَصَبِ الإِسْكِيّ

rami musculares nervi mediani TA الفُروعُ العَضَلِيَّةُ للعَصَبِ المُتَوَسِّط

rami musculares nervi musculocutanei TA الفُروعُ العَضَلِيَّةُ للعَصَبِ العَضَلِيِّ الجِلْدِيّ

rami musculares nervi obturatorii TA الفُروعُ العَضَلِيَّةُ للعَصَبِ السِّدادِيّ

rami musculares nervi peronaei communis الفُروعُ العَضَلِيَّةُ للعَصَبِ الشَّظَوِيِّ الأَصْلِيّ

rami musculares nervi peronei profundi TA الفُروعُ العَضَلِيَّةُ للعَصَبِ الشَّظَوِيِّ العَميق

rami musculares nervi peronei superficialis TA الفُروعُ العَضَلِيَّةُ للعَصَبِ الشَّظَوِيِّ السَّطْحِيّ

rami musculares nervi radialis TA الفُروعُ العَضَلِيَّةُ للعَصَبِ الكُعْبُرِيّ

rami musculares nervi tibialis TA الفُروعُ العَضَلِيَّةُ للعَصَبِ الظُّنْبوبِيّ

rami musculares nervi ulnaris TA الفُروعُ العَضَلِيَّةُ للعَصَبِ الزَّنْدِيّ

rami musculares nervorum intercostalium الفُروعُ العَضَلِيَّةُ للأعْصابِ الوَرْبِيَّة

rami musculares plexus lumbalis الفُروعُ العَضَلِيَّةُ للضَّفيرَةِ القَطَنِيَّة

rami nasales anteriores laterales arteriae ethmoidalis anterioris TA الفُروعُ الأَنْفِيَّةُ الأَمامِيَّةُ الوَحْشِيَّةُ للشِّرْيانِ الغِرْبالِيِّ الأَمامِيّ

rami nasales anteriores nervi ethmoidalis anterioris الفُروعُ الأَنْفِيَّةُ الأَمامِيَّةُ للعَصَبِ الغِرْبالِيِّ الأَمامِيّ

rami nasales externi nervi infraorbitalis TA الفُروعُ الأَنْفِيَّةُ الظّاهِرَةُ للعَصَبِ تَحْتِ الحَجاج

rami nasales interni nervi ethmoidalis anterioris الفُروعُ الأَنْفِيَّةُ الغائِرَةُ للعَصَبِ الغِرْبالِيِّ الأَمامِيّ

rami nasales interni nervi infraorbitalis TA الفُروعُ الأَنْفِيَّةُ الغائِرَةُ للعَصَبِ تَحْتَ الحَجاج

rami nasales laterales nervi ethmoidalis anterioris TA الفُروعُ الأَنْفِيَّةُ الوَحْشِيَّةُ للعَصَبِ الغِرْبالِيِّ الأَمامِيّ

rami nasales mediales nervi ethmoidalis anterioris TA الفُروعُ الأَنْفِيَّةُ الإِنْسِيَّةُ لِلعَصَبِ الغِرْبالِيِّ الأَمامِيّ

rami nasales nervi ethmoidalis anterioris TA الفُروعُ الأَنْفِيَّةُ للعَصَبِ الغِرْبالِيِّ الأَمامِيّ

rami nasales posteriores inferiores nervi palatini TA الفُروعُ الأَنْفِيَّةُ الخَلْفِيَّةُ السُّفْلِيَّةُ للعَصَبِ الحَنَكِيّ

rami nasales posteriores superiores mediales ganglii pterygopalatini TA الفُروعُ الأَنْفِيَّةُ الخَلْفِيَّةُ العُلْوِيَّةُ الإِنْسِيَّةُ للعُقْدَةِ الجَناحِيَّةِ الحَنَكِيَّة

rami nasales posteriores superiores mediales ganglii sphenopalatini الفُروعُ الأَنْفِيَّةُ الخَلْفِيَّةُ العُلْوِيَّةُ الإِنْسِيَّةُ للعَقْدَةِ الوَتَدِيَّةِ الحَنَكِيَّة

rami nuclei rubris TA فُروعُ النَّواةِ الحَمْراء

rami nucleorum hypothalamicorum TA فُروعُ النَّوَى الوطائِيَّة

rami occipitales arteriae cerebri posterioris الفُروعُ القَذالِيَّةُ للشِّرْيانِ المُخِّيِّ الخَلْفِيّ

rami occipitales arteriae occipitalis TA الفُروعُ القَذالِيَّةُ للشِّرْيانِ القَذالِيّ

rami oesophagei aortae thoracicae TA الفُروعُ المَريئِيَّةُ للأَبْهَرِ الصَّدْرِيّ

rami oesophagei arteriae gastricae sinistrae TA الفُروعُ المَريئِيَّةُ للشِّرْيانِ المَعِدِيِّ الأَيسَر

rami oesophagei arteriae thyreoideae inferioris TA الفُروعُ المَريئِيَّةُ للشِّرْيانِ الدَّرَقِيِّ السُّفْلِيّ

rami oesophagei nervi laryngei recurrentis TA الفُروعُ المَريئِيَّةُ للعَصَبِ الحَنْجَرِيِّ الرّاجِع

rami oesophagei nervi vagi الفُروعُ المَريئِيَّةُ للعَصَبِ المُبْهَم

rami omentales arteriae gastro-omentalis dextrae TA الفُروعُ الثَّرْبِيَّةُ للشِّرْيانِ المَعِدِيِّ الثَّرْبِيِّ الأَيمَن

rami omentales arteriae gastro-omentalis sinistrae TA الفُروعُ الثَّرْبِيَّةُ للشِّرْيانِ المَعِدِيِّ الثَّرْبِيِّ الأَيسَر

rami orbitales arteriae cerebri anterioris الفُروعُ الحَجاجِيَّةُ للشِّرْيانِ المُخِّيِّ الأَمامِيّ

rami orbitales arteriae cerebri mediae TA الفُروعُ الحَجاجِيَّةُ للشِّرْيانِ المُخِّيِّ الأَوسَط

rami orbitales ganglii pterygopalatini TA الفُروعُ الحَجاجِيَّةُ للعُقْدَةِ الجَناحِيَّةِ الحَنَكِيَّة

rami orbitales ganglii sphenopalatini الفُروعُ الحَجاجِيَّةُ للعُقْدَةِ الوَتَدِيَّةِ الحَنَكِيَّة

rami palpebrales inferiores nervi infraorbitalis TA الفُروعُ الجَفْنِيَّةُ السُّفْلِيَّةُ للعَصَبِ تَحْتِ الحَجاج

rami palpebrales inferiores nervi infratrochlearis TA الفُروعُ الجَفْنِيَّةُ السُّفْلِيَّةُ للعَصَبِ تَحْتِ البَكَرَة

rami palpebrales nervi infratrochlearis TA الفُروعُ الجَفْنِيَّةُ للعَصَبِ تَحْتِ البَكَرَة

rami pancreatici arteriae lienalis TA الفُروعُ البَنْكِرْياسِيَّةُ للشِّرْيانِ الطِّحالِيّ

rami pancreatici arteriae pancreaticoduodenalis superioris anterioris TA الفُروعُ البَنْكِرْياسِيَّةُ للشِّرْيانِ البَنْكِرْياسِيِّ الاِثْناعَشَرِيِّ العُلْوِيِّ الأَمامِيّ

rami pancreatici arteriae pancreaticoduodenalis superioris posterioris TA الفُروعُ البَنْكِرْياسِيَّةُ

التَّأموريَّةُ للأَبْهَرِ الصَّدْرِيّ

rami peridentales arteriae alveolaris inferioris TA فُروعُ دَوَاعِمِ السِّنّ للشِّرْيانِ السَّنْخِيِّ السُّفْلِيّ

rami peridentales arteriae alveolaris superioris posterioris TA فُروعُ دَوَاعِمِ السِّنّ للشِّرْيانِ السَّنْخِيِّ العُلْوِيِّ الخَلْفِيّ

rami perineales nervi cutanei femoris posterioris TA الفُروعُ العِجانِيَّةُ للعَصَبِ الفَخِذِيِّ الجِلْدِيِّ الخَلْفِيّ

rami pharyngeales nervi glossopharyngei TA الفُروعُ البُلْعومِيَّةُ للعَصَبِ اللِّسانِيِّ البُلْعومِيّ

rami pharyngeales nervi vagi TA الفُروعُ البُلْعومِيَّةُ للعَصَبِ المُبْهَم

rami pharyngei arteriae pharyngeae ascendentis TA الفُروعُ البُلْعومِيَّةُ للشِّرْيانِ البُلْعومِيِّ الصَّاعِد

rami pharyngei arteriae thyroideae inferioris TA الفُروعُ البُلْعومِيَّةُ للشِّرْيانِ الدَّرَقِيِّ السُّفْلِيّ

rami pharyngei nervi glossopharyngei TA الفُروعُ البُلْعومِيَّةُ للعَصَبِ اللِّسانِيِّ البُلْعومِيّ

rami pharyngei nervi vagi TA الفُروعُ البُلْعومِيَّةُ للعَصَبِ المُبْهَم

rami phrenicoabdominales nervi phrenici TA الفُروعُ الحِجابِيَّةُ البَطْنِيَّةُ للعَصَبِ الحِجابِيّ

rami posteriores arteriarum intercostalium الفُروعُ الخَلْفِيَّةُ للشِّرْيانِ الوَرْبِيّ

rami posteriores nervorum cervicalium TA الفُروعُ الخَلْفِيَّةُ للأَعْصابِ الرَّقَبِيَّة

rami posteriores nervorum lumbalium TA الفُروعُ الخَلْفِيَّةُ للأَعْصابِ القَطَنِيَّة

rami posteriores nervorum sacralium TA الفُروعُ الخَلْفِيَّةُ للأَعْصابِ العَجُزِيَّة

rami posteriores nervorum thoracalium TA الفُروعُ الخَلْفِيَّةُ للأَعْصابِ الصَّدْرِيَّة

rami prostatici arteriae vesicalis inferioris TA الفُروعُ البرُوسْتاتِيَّةُ للشِّرْيانِ المَثانِيِّ السُّفْلِيّ

rami pulmonales plexus cardiaci الفُروعُ الرِّئَوِيَّةُ للضَّفيرَةِ القَلْبِيَّة

للشِّرْيانِ البَنْكِرْياسِيِّ الاِثْناعَشَرِيِّ العُلْوِيِّ الخَلْفِيّ

rami pancreatici arteriae splenicae TA الفُروعُ البَنْكِرْياسِيَّةُ للشِّرْيانِ الطِّحالِيّ

rami parietales aortae abdominalis الفُروعُ الجِدارِيَّةُ للأَبْهَرِ البَطْنِيّ

rami parietales aortae thoracalis الفُروعُ الجِدارِيَّةُ للأَبْهَرِ الصَّدْرِيّ

rami parietales arteriae cerebri anterioris الفُروعُ الجِدارِيَّةُ للشِّرْيانِ المُخِّيِّ الأَمامِيّ

rami parietales arteriae cerebri mediae الفُروعُ الجِدارِيَّةُ للشِّرْيانِ المُخِّيِّ الأَوسَط

rami parietales arteriae hypogastricae الفُروعُ الجِدارِيَّةُ للشِّرْيانِ الخَثْلِيّ

rami parotidei arteriae temporalis superficialis TA الفُروعُ النَّكَفِيَّةُ للشِّرْيانِ الصُّدْغِيِّ السَّطْحِيّ

rami parotidei nervi auriculotemporalis TA الفُروعُ النَّكَفِيَّةُ للعَصَبِ الأُذُنِيِّ الصُّدْغِيّ

rami parotidei venae facialis TA الفُروعُ النَّكَفِيَّةُ للوَرِيدِ الوَجْهِيّ

rami pectorales arteriae thoracoacromialis TA الفُروعُ الصَّدْرِيَّةُ للشِّرْيانِ الصَّدْرِيِّ الأَخْرَمِيّ

rami pedunculares arteriae cerebri posterioris TA الفُروعُ السُّوَيقِيَّةُ للشِّرْيانِ المُخِّيِّ الخَلْفِيّ

rami perforantes arteriae mammariae internae الفُروعُ الثَّاقِبَةُ للشِّرْيانِ الثَّدْيِيِّ الغائِر

rami perforantes arteriae thoracicae internae TA الفُروعُ الثَّاقِبَةُ للشِّرْيانِ الصَّدْرِيِّ الغائِر

rami perforantes arteriarum metacarpearum palmarium TA الفُروعُ الثَّاقِبَةُ للشِّرْيانِ السِّنْعِيِّ الرَّاحِيّ

rami perforantes arteriarum metacarpearum volarium, rami perforantes arteriarum metatarsearum plantarium TA الفُروعُ الثَّاقِبَةُ للشِّرْيانِ المِشْطِيِّ الأَخْمَصِيّ

rami pericardiaci aortae thoracalis الفُروعُ التَّاموريَّةُ للأَبْهَرِ الصَّدْرِيّ

rami pericardiaci aortae thoracicae TA الفُروعُ

الفُروعُ القَصِّيَّةُ التَّرْقُوِيَّةُ الخُشَّائِيَّةُ للشِّرْيانِ القَذاليِّ TA

rami striati arteriae cerebri mediae الفُروعُ المُخَطَّطِيَّةُ للشِّرْيانِ المُخِّيِّ الأوسَط

rami subendocardiales TA الفُروعُ تَحْتَ الشّغاف

rami submaxillares ganglii submaxillaris الفُروعُ تَحتَ الفَكِّ العُلْويِّ للعُقْدَةِ تَحتِ الفَكِّ العُلْويِّ

rami subscapulares arteriae axillaris TA الفُروعُ تَحْتَ الكَتِف للشِّرْيانِ الإبِطِيِّ

rami substantiae nigrae TA فُروعُ المادَّةِ السَّوداء

rami substantiae perforatae anterioris TA فُروعُ المادَّةِ المُثَقَّبَةِ الأَمامِيَّة

rami superficiales arteriae circumflexae femoris medialis الفُروعُ السَّطْحِيَّةُ للشِّرْيانِ الفَخِذِيِّ الإنْسِيِّ المُنْعَطِف

rami superiores nervi cutanei colli الفُروعُ العُلْوِيَّةُ للعَصَبِ الجِلْدِيِّ الرَّقَبِيّ

rami superiores nervi transversi colli TA الفُروعُ العُلْوِيَّةُ للعَصَبِ الرَّقَبِيِّ المُسْتَعْرِض

rami suprarenales superiores arteriae phrenicae inferioris الفُروعُ الكُظْرِيَّةُ العُلْوِيَّةُ للشِّرْيانِ الحِجابِيِّ السُّفْلِيّ

rami temporales anteriores arteriae occipitalis lateralis TA الفُروعُ الصُّدْغِيَّةُ الأَمامِيَّةُ للشِّرْيانِ القَذالِيِّ الوَحْشِيّ

rami temporales arteriae cerebri mediae الفُروعُ الصُّدْغِيَّةُ للشِّرْيانِ المُخِّيِّ الأوسَط

rami temporales arteriae cerebri posterioris الفُروعُ الصُّدْغِيَّةُ للشِّرْيانِ المُخِّيِّ الخَلْفِيّ

rami temporales intermedii mediales arteriae occipitalis lateralis TA الفُروعُ الصُّدْغِيَّةُ المُتَوَسِّطَةُ الإنْسِيَّةُ للشِّرْيانِ القَذالِيِّ الوَحْشِيّ

rami temporales nervi facialis TA الفُروعُ الصُّدْغِيَّةُ للعَصَبِ الوَجْهِيّ

rami thalamici arteriae cerebri posterioris TA الفَرْعُ المِهادِيُّ للشِّرْيانِ المُخِّيِّ الخَلْفِيّ

rami thalamici arteriae communicantis posterioris

rami pulmonales systematis autonomici TA الفُروعُ الرِّئَوِيَّةُ للجَهازِ المُسْتَقِلّ

rami radiculares arteriae vertebralis TA الفُروعُ الجَذْرِيَّةُ للشِّرْيانِ الفِقْرِيّ

rami renales nervi vagi TA الفُروعُ الكُلْوِيَّةُ للعَصَبِ المُبْهَم

rami renales plexus coeliaci الفُروعُ الكُلْوِيَّةُ للضَّفِيرَةِ البَطْنِيَّة

rami sacrales laterales arteriae sacralis medianae الفُروعُ العَجُزِيَّةُ الوَحْشِيَّةُ للشِّرْيانِ العَجُزِيِّ الإنْسِيّ TA

rami scrotales anteriores arteriae femoralis TA الفُروعُ الصَّفَنِيَّةُ الأَمامِيَّةُ للشِّرْيانِ الفَخِذِيّ

rami scrotales posteriores arteriae pudendae internae TA الفُروعُ الصَّفَنِيَّةُ الخَلْفِيَّةُ للشِّرْيانِ الفَرْجِيِّ الغائِر

rami septales anteriores arteriae ethmoidalis anterioris TA الفُروعُ الحاجِزِيَّةُ الأَمامِيَّةُ للشِّرْيانِ الغِرْبالِيِّ الأَمامِيّ

rami septales posteriores الفُروعُ الحاجِزِيَّةُ الخَلْفِيَّة

rami septalis posteriores arteriae sphenopalatinae الفُروعُ الحاجِزِيَّةُ الخَلْفِيَّةُ للشِّرْيانِ الوَتِدِيِّ الحَنَكِيّ TA

rami spinales arteriae cervicalis ascendentis TA الفُروعُ النُّخاعِيَّةُ للشِّرْيانِ الرَّقَبِيِّ الصّاعِد

rami spinales arteriae intercostalis supremae الفُروعُ النُّخاعِيَّةُ للشِّرْيانِ الوَرِبِيِّ الأَعلَى TA

rami spinales arteriae vertebralis TA الفُروعُ النُّخاعِيَّةُ للشِّرْيانِ الفِقْرِيّ

rami spinales arteriarum sacralium lateralium الفُروعُ النُّخاعِيَّةُ للشَّرايينِ العَجُزِيَّةِ الوَحْشِيَّة TA

rami splenici arteriae splenicae TA الفُروعُ الطِّحالِيَّةُ للشِّرْيانِ الطِّحالِيّ

rami sternales arteriae mammariae internae الفُروعُ القَصِّيَّةُ للشِّرْيانِ الثَّدْيِيِّ الغائِر

rami sternales arteriae thoracicae internae TA الفُروعُ القَصِّيَّةُ للشِّرْيانِ الصَّدْرِيِّ الغائِر

rami sternocleidomastoidei arteriae occipitalis

البَطْنانِيَّةُ للأَعْصابِ العَجُزِيَّة
rami vestibulares arteriae auditivae internae
الفُروعُ الدِّهْليزِيَّةُ للشِّرْيانِ السَّمْعِيِّ الغائِر
rami vestibulares arteriae labyrinthi TA الفُروعُ الدِّهْليزِيَّةُ للشِّرْيانِ التِّيهِيّ
rami viscerales aortae abdominalis الفُروعُ الحَشَوِيَّةُ للأَبْهَرِ البَطْنِيّ
rami viscerales aortae thoracalis الفُروعُ الحَشَوِيَّةُ للأَبْهَرِ الصَّدْرِيّ
rami viscerales arteriae hypogastricae الفُروعُ الحَشَوِيَّةُ للشِّرْيَانِ الخَثَلِيّ
rami zygomatici nervi facialis TA الفُروعُ الوَجْنِيَّةُ للعَصَبِ الوَجْهِيّ

**ramification** **تَفَرُّع**

**ramiform** **فَرْعِيُّ الشَّكْل**

**ramulus** **فُرَيع**

**ramus TA** [pl. rami] **فَرْع** [ج: فُرُوع]

ramus acetabularis arteriae circumflexae femoris medialis TA الفَرْعُ الحُقِّيُّ للشِّرْيانِ الفَخِذِيِّ الإِنْسِيِّ المُنْعَطِف
ramus acetabularis arteriae obturatoriae TA الفَرْعُ الحُقِّيُّ للشِّرْيانِ السِّدادِيّ
ramus acetabuli arteriae circumflexae femoris medialis الفَرْعُ الحُقِّيُّ للشِّرْيانِ الفَخِذِيِّ الإِنْسِيِّ المُنْعَطِف
ramus acromialis arteriae suprascapularis TA
الفَرْعُ الأَخْرَمِيُّ للشِّرْيانِ فَوقِ الكَتِف
ramus acromialis arteriae thoracoacromialis TA
الفَرْعُ الأَخْرَمِيُّ للشِّرْيانِ الصَّدْرِيِّ الأَخْرَمِيّ
ramus acromialis arteriae transversae scapulae
الفَرْعُ الأَخْرَمِيُّ للشِّرْيانِ المُسْتَعْرِضِ الكَتِفِيّ
ramus alveolaris superior medius nervi infraorbitalis TA الفَرْعُ السِّنْخِيُّ العُلْوِيُّ المُتَوَسِّطُ للعَصَبِ تَحْتَ الحَجاج
ramus anastomoticus فَرْعٌ تَفاغُرِيّ
ramus anastomoticus arteriae lacrimalis cum

الفَرْعُ المِهادِيُّ للشِّرْيانِ المُوَصِّلِ الخَلْفِيّ TA
rami thymici arteriae thoracicae internae TA
الفُروعُ التُّوتِيَّةُ للشِّرْيانِ الصَّدْرِيِّ الغائِر
rami tonsillares nervi glossopharyngei TA الفُروعُ اللَّوْزِيَّةُ للعَصَبِ اللِّسانِيِّ البُلْعومِيّ
rami tracheales arteriae thoracicae internae TA
الفُروعُ الرُّغامِيَّةُ للشِّرْيانِ الصَّدْرِيِّ الغائِر
rami tracheales arteriae thyroideae inferioris
الفُروعُ الرُّغامِيَّةُ للشِّرْيانِ الدَّرَقِيِّ السُّفْلِيّ TA
rami tracheales nervi laryngei recurrentis TA
الفُروعُ الرُّغامِيَّةُ للعَصَبِ الحَنْجَرِيِّ الرّاجِع
rami tracheales nervi recurrentis الفُروعُ الرُّغامِيَّةُ للعَصَبِ الرّاجِع
rami tractus optici TA فُروعُ السَّبيلِ البَصَرِيّ
rami trigeminales et trochleares فُرُوعُ الثُّلاثِيِّ التَّوائِمِ والبَكَرِيّ
rami tubarii arteriae ovaricae TA الفُروعُ البوقِيَّةُ للشِّرْيانِ المَبيضِيّ
rami tuberis cinerei TA فُروعُ الحَدَبَةِ الرَّمادِيَّة
rami ureterici arteriae ductus deferentis TA
الفُروعُ الحالِبِيَّةُ للشِّرْيانِ الأَسْهَرِيّ
rami ureterici arteriae ovaricae TA الفُروعُ الحالِبِيَّةُ للشِّرْيانِ المَبيضِيّ
rami ureterici arteriae renalis TA الفُروعُ الحالِبِيَّةُ للشِّرْيانِ الكُلْوِيّ
rami ureterici arteriae testicularis TA الفُروعُ الحالِبِيَّةُ للشِّرْيانِ الخُصْوِيّ
rami vaginales arteriae rectalis mediae TA الفُروعُ المَهْبِلِيَّةُ للشِّرْيانِ المُسْتَقيمِيِّ الأَوسَط
rami vaginales arteriae uterinae TA الفُروعُ المَهْبِلِيَّةُ للشِّرْيانِ الرَّحِمِيّ
rami ventrales nervorum cervicalium TA الفُروعُ البَطْنانِيَّةُ للأَعْصابِ الرَّقَبِيَّة
rami ventrales nervorum lumbalium TA الفُروعُ البَطْنانِيَّةُ للأَعْصابِ القَطَنِيَّة
rami ventrales nervorum sacralium TA الفُروعُ

inferioris TA الفَرْعُ الأَمامِيُّ للشِّرْيانِ البَنْكِرْياسِيِّ الاِثْناعَشَرِيِّ السُّفْلِيّ

ramus anterior arteriae recurrentis ulnaris TA الفَرْعُ الأَمامِيُّ للشِّرْيانِ الزَّنْدِيِّ الرَّاجِع

ramus anterior arteriae renalis TA الفَرْعُ الأَمامِيُّ للشِّرْيانِ الكُلْوِيّ

ramus anterior arteriae thyroideae superioris TA الفَرْعُ الأَمامِيُّ للشِّرْيانِ الدَّرَقِيِّ العُلْوِيّ

ramus anterior ascendens fissurae cerebri lateralis [Sylvii] الفَرْعُ الأَمامِيُّ الصَّاعِدُ للشَّقِّ الوَحْشِيِّ لِلمُخّ [السلفيوسي]

ramus anterior ductus hepatici dextri TA الفَرْعُ الأَمامِيُّ للقَناةِ الكَبِدِيَّةِ اليُمْنَى

ramus anterior horizontalis fissurae cerebri lateralis [Sylvii] الفَرْعُ الأَمامِيُّ الأُفُقِيُّ للشَّقِّ الوَحْشِيِّ لِلمُخّ

ramus anterior nervi auricularis magni TA الفَرْعُ الأَمامِيُّ للعَصَبِ الأُذُنِيِّ الكَبير

ramus anterior nervi coccygei الفَرْعُ الأَمامِيُّ للعَصَبِ العُصْعُصِيّ

ramus anterior nervi cutanei antebrachii medialis TA الفَرْعُ الأَمامِيُّ للعَصَبِ السَّاعِدِيِّ الجِلْدِيِّ الإِنْسِيّ

ramus anterior nervi laryngei inferioris الفَرْعُ الأَمامِيُّ للعَصَبِ الحَنْجَرِيِّ السُّفْلِيّ

ramus anterior nervi obturatorii TA الفَرْعُ الأَمامِيُّ للعَصَبِ السِّدادِيّ

ramus anterior nervi spinalis TA الفَرْعُ الأَمامِيُّ للعَصَبِ النُّخاعِيّ

ramus anterior rami dextri venae portae hepatis TA الفَرْعُ الأَمامِيُّ للفَرْعِ الأَيمَنِ للوَرِيدِ البابِيِّ الكَبِدِيّ

ramus anterior sulci lateralis cerebri TA الفَرْعُ الأَمامِيُّ للتَّلَمِ الوَحْشِيِّ لِلمُخّ

ramus ascendens arteriae circumflexae femoris lateralis TA الفَرْعُ الصَّاعِدُ للشِّرْيانِ الفَخْذِيِّ المُنْعَطِفِ الوَحْشِيّ

ramus ascendens arteriae circumflexae femoris

arteriae meningea medialis TA الفَرْعُ التَّفاغُرِيُّ للشِّرْيانِ الدَّمْعِيِّ مَعَ الشِّرْيانِ السِّحائِيِّ الإِنْسِيّ

ramus anastomoticus arteriae meningeae mediae cum arteria lacrimali TA الفَرْعُ التَّفاغُرِيُّ للشِّرْيانِ السِّحائِيِّ الإِنْسِيِّ مَعَ الشِّرْيانِ الدَّمْعِيّ

ramus anastomoticus ganglii otici cum chorda tympani الفَرْعُ التَّفاغُرِيُّ للعُقْدَةِ الأُذُنِيَّةِ مَعَ حَبْلِ الطَّبْل

ramus anastomoticus ganglii otici cum nervo auriculotemporali الفَرْعُ التَّفاغُرِيُّ للعُقْدَةِ الأُذُنِيَّةِ مَعَ العَصَبِ الأُذُنِيِّ الصُّدْغِيّ

ramus anastomoticus nervi facialis cum nervo glossopharyngco الفَرْعُ التَّفاغُرِيُّ للعَصَبِ الوَجْهِيِّ مَعَ العَصَبِ اللِّسانِيِّ البُلْعومِيّ

ramus anastomoticus nervi facialis cum plexu tympanico الفَرْعُ التَّفاغُرِيُّ للعَصَبِ الوَجْهِيِّ مَعَ الضَّفيرَةِ الطَّبْلِيَّة

ramus anastomoticus nervi glossopharyngei cum ramo auriculari nervi vagi الفَرْعُ التَّفاغُرِيُّ للعَصَبِ اللِّسانِيِّ البُلْعومِيِّ مَعَ الفَرْعِ الأُذُنِيِّ للعَصَبِ المُبْهَم

ramus anastomoticus nervi lacrimalis cum nervo zygomatico الفَرْعُ التَّفاغُرِيُّ للعَصَبِ الدَّمْعِيِّ مِعَ العَصَبِ الوَجْنِيّ

ramus anastomoticus nervi mediani cum nervo ulnari الفَرْعُ التَّفاغُرِيُّ للعَصَبِ المُتوَسِّطِ مَعَ العَصَبِ الزَّنْدِيّ

ramus anastomoticus nervi vagi cum nervo glossopharyngeo الفَرْعُ التَّفاغُرِيُّ للعَصَبِ المُبْهَمِ مَعَ العَصَبِ اللِّسانِيِّ البُلْعومِيّ

ramus anastomoticus peroneus nervi peronei communis الفَرْعُ التَّفاغُرِيُّ الشَّظَوِيُّ للعَصَبِ الشَّظَوِيِّ الأَصْلِيّ

ramus anastomoticus ulnaris nervi radialis الفَرْعُ التَّفاغُرِيُّ الزَّنْدِيُّ للعَصَبِ الكُعْبُرِيّ

ramus anterior arteriae obturatoriae TA الفَرْعُ الأَمامِيُّ للشِّرْيانِ السِّدادِيّ

ramus anterior arteriae pancreaticoduodenalis

medialis TA الفَرْعُ الصَّاعِدُ للشِّرْيانِ الفَخِذِيِّ المُنْعَطِفِ الإنْسِيّ

ramus ascendens arteriae circumflexae ilium profundae TA الفَرْعُ الصَّاعِدُ للشِّرْيانِ الحَرْقَفِيِّ المُنْعَطِفِ العَميق

ramus ascendens arteriae transversae colli الفَرْعُ الصَّاعِدُ للشِّرْيانِ القَوْلُونِيِّ المُسْتَعْرِض

ramus ascendens rami superficialis arteriae transversae cervicis TA الفَرْعُ الصَّاعِدُ للفَرْعِ السَّطْحِيِّ لِلشِّرْيانِ الرَّقَبِيِّ المُسْتَعْرِض

ramus ascendens sulci lateralis cerebri TA الفَرْعُ الصَّاعِدُ للتَّلَمِ الوَحْشِيِّ لِلمُخ

ramus atrialis anastomoticus arteriae coronariae sinistrae TA الفَرْعُ الأُذَيْنِيُّ التَّفاغُرِيُّ للشِّرْيانِ التَّاجِيِّ الأَيسَر

ramus atrialis intermedius arteriae coronariae dextrae TA الفَرْعُ الأُذَيْنِيُّ المُتَوَسِّطُ للشِّرْيانِ التَّاجِيِّ الأَيمَن

ramus atrialis intermedius rami circumflexi arteriae coronariae sinistri TA الفَرْعُ الأُذَيْنِيُّ المُتَوَسِّطُ لِلفَرْعِ المُنْعَطِفِ للشِّرْيانِ التَّاجِيِّ الأَيسَر

ramus auricularis arteriae auricularis posterioris TA الفَرْعُ الأُذُنِيُّ للشِّرْيانِ الأُذُنِيِّ الخَلْفِيّ

ramus auricularis arteriae occipitalis TA الفَرْعُ الأُذُنِيُّ للشِّرْيانِ القَذالِيّ

ramus auricularis nervi vagi TA الفَرْعُ الأُذُنِيُّ للعَصَبِ المُبْهَم

ramus basalis medialis arteriae pulmonalis dextrae TA الفَرْعُ القاعِدِيُّ الإِنْسِيُّ للشِّرْيانِ الرِّئَوِيِّ الأَيمَن

ramus basalis medialis arteriae pulmonalis sinistrae TA الفَرْعُ القاعِدِيُّ الإِنْسِيُّ للشِّرْيانِ الرِّئَوِيِّ الأَيسَر

ramus basalis tentorii arteriae carotidis internae TA الفَرْعُ القاعِدِيُّ الخَيمِيُّ للشِّرْيانِ السُّباتِيِّ الغائِر

ramus bronchialis eparterialis الفَرْعُ القَصَبِيُّ فَوقَ الشِّرْيان

ramus calcarinus arteriae occipitalis medialis TA الفَرْعُ المِهْمازِيُّ للشِّرْيانِ القَفَوِيِّ الإِنْسِيّ

ramus carpalis dorsalis arteriae radialis TA الفَرْعُ الرُّسْغِيُّ الظَّهْرانِيُّ للشِّرْيانِ الكُعْبُرِيّ

ramus carpalis dorsalis arteriae ulnaris TA الفَرْعُ الرُّسْغِيُّ الظَّهْرانِيُّ للشِّرْيانِ الزَّنْدِيّ

ramus carpalis palmaris arteriae radialis TA الفَرْعُ الرُّسْغِيُّ الرَّاحِيُّ للشِّرْيانِ الكُعْبُرِيّ

ramus carpalis palmaris arteriae ulnaris TA الفَرْعُ الرُّسْغِيُّ الرَّاحِيُّ للشِّرْيانِ الزَّنْدِيّ

ramus carpeus dorsalis arteriae radialis الفَرْعُ الرُّسْغِيُّ الظَّهْرانِيُّ للشِّرْيانِ الكُعْبُرِيّ

ramus carpeus dorsalis arteriae ulnaris الفَرْعُ الرُّسْغِيُّ الظَّهْرانِيُّ للشِّرْيانِ الزَّنْدِيّ

ramus carpeus palmaris arteriae radialis الفَرْعُ الرُّسْغِيُّ الرَّاحِيُّ للشِّرْيانِ الكُعْبُرِيّ

ramus carpeus palmaris arteriae ulnaris الفَرْعُ الرُّسْغِيُّ الرَّاحِيُّ للشِّرْيانِ الزَّنْدِيّ

ramus carpeus volaris arteriae radialis الفَرْعُ الرُّسْغِيُّ الرَّاحِيُّ للشِّرْيانِ الكُعْبُرِيّ

ramus carpeus volaris arteriae ulnaris الفَرْعُ الرُّسْغِيُّ الرَّاحِيُّ للشِّرْيانِ الزَّنْدِيّ

ramus caudae nuclei caudati arteriae posterioris TA الفَرْعُ الذَّنَبِيُّ للشِّرْيانِ الخَلْفِيِّ لِلنَّواةِ المُذَنَّبَة

ramus chiasmaticus arteriae communicantes posterioris TA الفَرْعُ التَّصالُبِيُّ للشِّرْيانِ المُوصِّلِ الخَلْفِيّ

ramus choroideus arteriae cerebri posterioris الفَرْعُ المَشِيمَوِيُّ للشِّرْيانِ المُخِّيِّ الخَلْفِيّ

ramus cingularis arteriae callosomarginalis TA الفَرْعُ الحِزامِيُّ للشِّرْيانِ الثَّفَنِيِّ الهامِشِيّ

ramus circumflexus arteriae coronariae sinistrae TA الفَرْعُ المُنْعَطِفُ للشِّرْيانِ التَّاجِيِّ الأَيسَر

ramus circumflexus fibulae arteriae tibialis posterioris الفَرْعُ المُنْعَطِفُ الشَّظَوِيُّ للشِّرْيانِ الظُّنْبوبِيِّ الخَلْفِيّ

ramus circumflexus fibularis arteriae tibialis posterioris TA الفَرْعُ المُنْعَطِفُ الشَّظَوِيُّ للشِّرْيانِ الظُّنبوبِيِّ الخَلْفِيّ

ramus clavicularis arteriae thoracoacromialis TA الفَرْعُ التَّرْقُوِيُّ للشِّرْيانِ الصَّدْرِيِّ الأَخْرَمِيّ

ramus cochleae arteriae auditivae internae الفَرْعُ القَوقَعِيُّ للشِّرْيانِ السَّمْعِيِّ الغائِر

ramus cochlearis arteriae labyrinthi TA الفَرْعُ القَوقَعِيُّ للشِّرْيانِ التِّيهِيّ

ramus colicus arteriae ileocolicae TA الفَرْعُ القولونِيُّ للشِّرْيانِ المِعَوِيِّ القَوْلونِيّ

ramus collateralis arteriarum intercostalium posteriorum TA الفَرْعُ الجانِبِيُّ للشِّرْيانِ الوَرْبِيِّ الخَلْفِيّ

ramus colli nervi facialis TA الفَرْعُ الرَّقَبِيُّ للعَصَبِ الوَجْهِيّ

ramus communicans albus TA الفَرْعُ المُوَصِّلُ الأَبْيَض

ramus communicans arteriae fibularis TA الفَرْعُ المُوَصِّلُ للشِّرْيانِ الشَّظَوِيّ

ramus communicans arteriae peroneae TA الفَرْعُ المُوَصِّلُ للشِّرْيانِ الشَّظَوِيّ

ramus communicans cochlearis TA الفَرْعُ القَوقَعِيُّ المُوَصِّل

ramus communicans cum nervo nasociliari الفَرْعُ المُوَصِّلُ بالعَصَبِ الأَنْفِيِّ الهَدَبِيّ

ramus communicans fibularis nervi fibularis communis TA الفَرْعُ الشَّظَوِيُّ المُوَصِّلُ للعَصَبِ الشَّظَوِيِّ الأَصْلِيّ

ramus communicans ganglii ciliaris cum nervo nasociliari TA الفَرْعُ المُوَصِّلُ للعُقْدَةِ الهَدَبِيَّةِ بالعَصَبِ الأَنْفِيِّ الهَدَبِيّ

ramus communicans ganglii otici cum chorda tympani TA الفَرْعُ المُوَصِّلُ للعُقْدَةِ الأُذُنِيَّةِ بحَبْلِ الطَّبْل

ramus communicans ganglii otici cum nervo auriculotemporali TA الفَرْعُ المُوَصِّلُ للعُقْدَةِ الأُذُنِيَّةِ بالعَصَبِ الأُذُنِيِّ الصُّدْغِيّ

ramus communicans ganglii otici cum nervo pterygoideo mediali TA الفَرْعُ المُوَصِّلُ للعُقْدَةِ الأُذُنِيَّةِ بالعَصَبِ الجَناحِيِّ الإِنْسِيّ

ramus communicans ganglii otici cum ramo meningeo nervi mandibularis TA الفَرْعُ المُوَصِّلُ للعُقْدَةِ الأُذُنِيَّةِ بالفَرْعِ السَّحائِيِّ للعَصَبِ الفَكِّ-سُفْلِيّ

ramus communicans griseus TA فَرْعٌ مُوَصِّلٌ سِنْجابِيّ

ramus communicans TA فَرْعٌ مُوَصِّل

ramus communicans nervi facialis cum nervo glossopharyngeo TA الفَرْعُ المُوَصِّلُ للعَصَبِ الوَجْهِيِّ بالعَصَبِ اللِّسانِيِّ البُلْعومِيّ

ramus communicans nervi facialis cum plexu tympanico TA الفَرْعُ المُوَصِّلُ للعَصَبِ الوَجْهِيِّ بالضَّفيرَةِ الصُّدْغِيَّة

ramus communicans nervi glossopharyngei cum ramo auriculari nervi vagi TA الفَرْعُ المُوَصِّلُ للعَصَبِ اللِّسانِيِّ البُلْعومِيِّ بالفَرْعِ الأُذُنِيِّ للعَصَبِ المُبْهَم

ramus communicans nervi intermedii cum nervo vago TA الفَرْعُ المُوَصِّلُ للعَصَبِ المُتَوَسِّطِ بالعَصَبِ المُبْهَم

ramus communicans nervi intermedii cum plexu tympanico TA الفَرْعُ المُوَصِّلُ للعَصَبِ المُتَوَسِّطُ بالضَّفيرَةِ الطَّبْلِيَّة

ramus communicans nervi lacrimalis cum nervo zygomatico TA الفَرْعُ المُوَصِّلُ للعَصَبِ الدَّمْعِيِّ بالعَصَبِ الوَجْنِيّ

ramus communicans nervi laryngei inferioris cum ramo laryngeo interno TA الفَرْعُ المُوَصِّلُ للعَصَبِ الحَنْجَرِيِّ السُّفْلِيِّ بالفَرْعِ الحَنْجَرِيِّ الغائِر

ramus communicans nervi laryngei recurrentis cum ramo laryngeo interno الفَرْعُ المُوَصِّلُ للعَصَبِ الحَنْجَرِيِّ الرَّاجِعِ بالفَرْعِ الحَنْجَرِيِّ الغائِر

ramus communicans nervi laryngei superioris cum nervo laryngeo inferiore TA الفَرْعُ المُوَصِّلُ للعَصَبِ الحَنْجَرِيِّ العُلْوِيِّ بالعَصَبِ الحَنْجَرِيِّ السُّفْلِيّ

الوَرْبِيّ الخَلْفِيّ

ramus cutaneus lateralis nervi iliohypogastrici TA الفَرْعُ الجِلْدِيُّ الوَحْشِيُّ للعَصَبِ الحَرْقَفِيِّ الخَثَلِيّ

ramus cutaneus lateralis rami dorsalis arteriarum intercostalium posteriorum TA الفَرْعُ الجِلْدِيُّ الوَحْشِيُّ للفُروعِ الظَّهرانِيَّةِ للشِّرْيان الوَرْبِيّ الخَلْفِيّ

ramus cutaneus lateralis ramorum dorsalium nervorum thoracicorum TA الفَرْعُ الجِلْدِيُّ الوَحْشِيُّ للفَرْعِ الظَّهْرانِيّ للعَصَبِ الصَّدْرِيّ

ramus cutaneus lateralis ramorum posteriorum arteriarum intercostalium الفَرْعُ الجِلْدِيُّ الوَحْشِيُّ للفَرْعِ الخَلْفِيّ للشِّرْيانِ الوَرْبِيّ

ramus cutaneus lateralis ramorum posteriorum nervorum thoracalium الفَرْعُ الجِلْدِيُّ الوَحْشِيُّ للفَرْعِ الخَلْفِيّ للعَصَبِ الصَّدْرِيّ

ramus cutaneus medialis rami dorsalis arteriarum intercostalium posteriorum TA الفَرْعُ الجِلْدِيُّ الإنْسِيُّ للفَرْعِ الظَّهْرانِيّ للشِّرْيانِ الوَرْبِيّ الخَلْفِيّ

ramus cutaneus medialis rami dorsalis nervi thoracici TA الفَرْعُ الجِلْدِيُّ الإنْسِيُّ للفَرْعِ الظَّهْرانِيّ للعَصَبِ الصَّدْرِيّ

ramus cutaneus medialis rami posterii nervorum thoraci TA الفَرْعُ الجِلْدِيُّ الإنْسِيُّ للفَرْعِ الخَلْفِيّ للعَصَبِ الصَّدْرِيّ

ramus cutaneus medialis ramorum posteriorum arteriarum intercostalium الفَرْعُ الجِلْدِيُّ الإنْسِيُّ للفَرْعِ الخَلْفِيّ للشِّرْيانِ الوَرْبِيّ

ramus cutaneus nervi obturatorii TA الفَرْعُ الجِلْدِيُّ للعَصَبِ السِّدادِيّ

ramus cutaneus palmaris nervi ulnaris الفَرْعُ الجِلْدِيُّ الرَّاحِيُّ للعَصَبِ الزَّنْدِيّ

ramus deltoideus arteriae profundae brachii TA الفَرْعُ الدَّالِيُّ للشِّرْيانِ العَضُدِيّ العَميق

ramus deltoideus arteriae thoracoacromialis TA الفَرْعُ الدَّالِيُّ للشِّرْيانِ الصَّدْرِيّ الأَخْرَمِيّ

ramus descendens arteriae circumflexae femoris

ramus communicans nervi lingualis cum chorda tympani TA الفَرْعُ المُوَصِّلُ للعَصَبِ اللِّسانِيّ بالحَبْلِ الطَّبْلِيّ

ramus communicans nervi mediani cum nervo ulnari TA الفَرْعُ المُوَصِّلُ للعَصَبِ المُتَوَسِّطِ بالعَصَبِ الزَّنْدِيّ

ramus communicans nervi nasociliaris cum ganglio ciliari TA الفَرْعُ المُوَصِّلُ للعَصَبِ الأَنْفِيّ الهَدَبِيّ بالعُقْدَةِ الهَدَبِيَّة

ramus communicans nervi vagi cum nervo glossopharyngeo TA الفَرْعُ المُوَصِّلُ للعَصَبِ المُبْهَمِ بالعَصَبِ اللِّسانِيّ البُلْعومِيّ

ramus communicans peroneus nervi peronei communis الفَرْعُ المُوَصِّلُ للعَصَبِ الشَّظَوِيّ بالعَصَبِ الشَّظَوِيّ الأَصْلِيّ

ramus communicans ulnaris nervi radialis TA الفَرْعُ الزَّنْدِيُّ المُوَصِّلُ بالعَصَبِ الكُعْبُرِيّ

ramus coni arteriosi arteriae coronariae dextrae TA فَرْعُ المَخْروطِ الشِّرْيانِيّ للشِّرْيانِ التَّاجِيّ الأَيمَن

ramus coni arteriosi arteriae coronariae sinistrae TA فَرْعُ المَخْروطِ الشِّرْيانِيّ للشِّرْيانِ التَّاجِيّ الأَيسَر

ramus corporis callosi dorsalis arteriae occipitalis medialis TA فَرْعُ الشِّرْيانِ القَذالِيّ الإنْسِيّ للجِسْمِ الثَّفَنِيّ الظَّهْرانِيّ

ramus costalis lateralis arteriae mammariae internae الفَرْعُ الضِّلْعِيُّ الوَحْشِيُّ للشِّرْيانِ الثَّدْيِيّ الغائِر

ramus costalis lateralis arteriae thoracicae internae TA الفَرْعُ الضِّلْعِيُّ الوَحْشِيُّ للشِّرْيانِ الصَّدْرِيّ الغائِر

ramus cricothyroideus arteriae thyroideae superioris TA الفَرْعُ الحَلَقِيُّ الدَّرَقِيُّ للشِّرْيانِ الدَّرَقِيّ العُلْوِيّ

ramus cutaneus anterior nervi iliohypogastrici TA الفَرْعُ الجِلْدِيُّ الأَمامِيُّ للعَصَبِ الحَرْقَفِيّ الخَثَلِيّ

ramus cutaneus lateralis arteriarum intercostalium posteriorum TA الفَرْعُ الجِلْدِيُّ الوَحْشِيُّ للشِّرْيانِ

ramus externus nervi accessorii TA الفَرْعُ الظَّاهِرُ للعَصَبِ الإضافِيّ

ramus externus nervi laryngei superioris TA الفَرْعُ الظَّاهِرُ للعَصَبِ الحَنْجَرِيّ العُلْوِيّ

ramus femoralis nervi genitofemoralis TA الفَرْعُ الفَخِذِيُّ للعَصَبِ التَّناسُلِيّ الفَخِذِيّ

ramus fibularis arteriae tibialis posterioris الفَرْعُ الشَّظَوِيُّ للشِّرْيانِ الظُّنْبوبِيّ الخَلْفِيّ

ramus frontalis anteromedialis arteriae callosomarginalis TA الفَرْعُ الجَبْهِيُّ الأَمامِيُّ الإِنْسِيُّ للشِّرْيانِ الثَّفَنِيّ الهامِشِيّ

ramus frontalis nervi frontalis الفَرْعُ الجَبْهِيُّ للعَصَبِ الجَبْهِيّ

ramus frontalis posteromedialis arteriae callosomarginalis TA الفَرْعُ الجَبْهِيُّ الخَلْفِيُّ الإِنْسِيُّ للشِّرْيانِ الثَّفَنِيّ الهامِشِيّ

ramus ganglionis trigemini TA فَرْعُ عُقْدَةِ الثُّلاثِيّ التَّوائِم

ramus genitalis nervi genitofemoralis TA الفَرْعُ التَّناسُلِيّ للعَصَبِ التَّناسُلِيّ الفَخِذِيّ

ramus glandularis anterior arteriae thyreoideae superioris TA الفَرْعُ الغُدِّيُّ الأَمامِيُّ للشِّرْيانِ الدَّرَقِيّ العُلْوِيّ

ramus glandularis lateralis arteriae thyroideae superioris TA الفَرْعُ الغُدِّيُّ الوَحْشِيُّ للشِّرْيانِ الدَّرَقِيّ العُلْوِيّ

ramus glandularis posterior arteriae thyreoideae superioris TA الفَرْعُ الغُدِّيُّ الخَلفِيُّ للشِّرْيانِ الدَّرَقِيّ العُلْوِيّ

ramus hyoideus arteriae lingualis الفَرْعُ اللَّامِيُّ للشِّرْيانِ اللِّسانِيّ

ramus hyoideus arteriae thyreoideae superioris TA الفَرْعُ اللَّامِيُّ للشِّرْيانِ الدَّرَقِيّ العُلْوِيّ

ramus hypothalamicus arteriae communicans posterioris TA الفَرْعُ الوِطائِيُّ للشِّرْيانِ المُوَصِّلِ الخَلْفِيّ

lateralis TA الفَرْعُ النَّازِلُ للشِّرْيانِ الفَخِذِيّ المُنْعَطِفِ الوَحْشِيّ

ramus descendens arteriae occipitalis TA الفَرْعُ النَّازِلُ للشِّرْيانِ القَذالِيّ

ramus descendens arteriae transversae colli الفَرْعُ النَّازِلُ للشِّرْيانِ القَوْلونِيّ المُسْتَعْرِض

ramus descendens nervi hypoglossi الفَرْعُ النَّازِلُ للعَصَبِ تَحْتِ اللِّسان

ramus descendens rami superficialis arteriae transversi cervicis TA الفَرْعُ النَّازِلُ للفَرْعِ السَّطْحِيّ للشِّرْيانِ الرَقَبِيّ المُسْتَعْرِض

ramus dexter arteriae hepaticae propriae TA الفَرْعُ الأَيمَنُ للشِّرْيانِ الكَبِدِيّ المَخْصُوص

ramus dexter arteriae pulmonalis الفَرْعُ الأَيمَنُ للشِّرْيانِ الرِّئَوِيّ

ramus dexter venae portae hepatis TA الفَرْعُ الأَيمَنُ للشِّرْيانِ البَوّابِيّ الكَبِدِيّ

ramus digastricus nervi facialis TA فَرْعُ ذاتِ البَطْنَين للعَصَبِ الوَجْهِيّ

ramus dorsalis arteriae subcostalis TA الفَرْعُ الظَّهْرانِيُّ للشِّرْيانِ تَحْتِ الضِّلْع

ramus dorsalis arteriarum intercostalium posteriorum TA الفَرْعُ الظَّهْرانِيُّ للشِّرْيانِ الوَرْبِيّ الخَلْفِيّ

ramus dorsalis arteriarum lumbalium TA الفَرْعُ الظَّهْرانِيُّ للشِّرْيانِ القَطَنِيّ

ramus dorsalis manus nervi ulnaris فَرْعُ ظَهْرِ اليَدِ للعَصَبِ الزَّنْدِيّ

ramus dorsalis nervi coccygei الفَرْعُ الظَّهْرانِيُّ للعَصَبِ العُصْعُصِيّ

ramus dorsalis nervi ulnaris TA الفَرْعُ الظَّهْرانِيُّ للعَصَبِ الزَّنْدِيّ

ramus dorsalis nervorum spinalium TA الفَرْعُ الظَّهْرانِيُّ للعَصَبِ النُّخاعِيّ

ramus dorsalis venarum intercostalium الفَرْعُ الظَّهْرانِيُّ للوَرِيدِ الوَرْبِيّ

ramus ilealis arteriae ileocolicae TA الفَرْعُ اللَّفائِفِيُّ للشِّرْيانِ اللَّفائِفِيِّ القَوْلُونِيّ

ramus iliacus arteriae iliolumbalis TA الفَرْعُ الحَرْقَفِيُّ للشِّرْيانِ الحَرْقَفِيِّ القَطَنِيّ

ramus inferior arteriae gluteae superioris TA الفَرْعُ السُّفْلِيُّ للشِّرْيانِ الأَلْوِيِّ العُلْوِيّ

ramus inferior nervi oculomotorii TA الفَرْعُ السُّفْلِيُّ للعَصَبِ المُحَرِّكِ لِلعَين

ramus inferior ossis ischii الفَرْعُ السُّفْلِيُّ لعَظْمِ الإسْك

ramus inferior ossis pubis TA الفَرْعُ السُّفْلِيُّ لعَظْمِ العانَة

ramus infrahyoideus arteriae thyroideae superioris TA الفَرْعُ تَحْتَ اللاّمِيِّ للشِّرْيانِ الدَّرَقِيِّ العُلْوِيّ

ramus infrapatellaris nervi sapheni TA الفَرْعُ تَحْتَ الرَّضَفَةِ للعَصَبِ الصَّافِن

ramus internus nervi accessorii TA الفَرْعُ الغائِرُ للعَصَبِ الإضافِيّ

ramus internus nervi laryngei superioris TA الفَرْعُ الغائِرُ للعَصَبِ الحَنْجَرِيِّ العُلْوِيّ

ramus interventricularis anterior arteriae coronariae sinistrae TA الفَرْعُ بَينَ البُطَينَينِ الأَمامِيُّ للشِّرْيانِ التَّاجِيِّ الأَيسَر

ramus interventricularis posterior arteriae coronariae dextrae MA الفَرْعُ بَينَ البُطَينَينِ الخَلْفِيُّ للشِّرْيانِ التَّاجِيِّ الأَيمَن

ramus lateralis ductus hepatici sinistri TA الفَرْعُ الوَحْشِيُّ للقَناةِ الكَبِدِيَّةِ اليُسْرَى

ramus lateralis interventricularis anterioris arteriae coronariae sinistrae TA الفَرْعُ الوَحْشِيُّ الأَمامِيُّ بَينَ البُطَينَينِ للشِّرْيانِ التَّاجِيِّ الأَيسَر

ramus lateralis nasi arteriae facialis TA الفَرْعُ الوَحْشِيُّ الأَنْفِيُّ للشِّرْيانِ الوَجْهِيّ

ramus lateralis nervi supraorbitalis TA الفَرْعُ الوَحْشِيُّ للعَصَبِ فَوقِ الحَجاج

ramus lateralis rami dorsali nervi cervicalis TA الفَرْعُ الوَحْشِيُّ للفَرْعِ الظَّهْرانِيِّ للعَصَبِ الرَّقَبِيّ

ramus lateralis rami dorsali nervi lumbalis TA الفَرْعُ الوَحْشِيُّ للفَرْعِ الظَّهْرانِيِّ للعَصَبِ القَطَنِيّ

ramus lateralis rami dorsali nervi sacralis TA الفَرْعُ الوَحْشِيُّ للفَرْعِ الظَّهْرانِيِّ للعَصَبِ العَجُزِيّ

ramus lateralis rami posterioris nervi cervicalis الفَرْعُ الوَحْشِيُّ للفَرْعِ الخَلْفِيِّ للعَصَبِ الرَّقَبِيّ

ramus lateralis rami posterioris nervi lumbalis TA الفَرْعُ الوَحْشِيُّ للفَرْعِ الخَلْفِيِّ للعَصَبِ القَطَنِيّ

ramus lateralis rami posterioris nervi sacralis TA الفَرْعُ الوَحْشِيُّ للفَرْعِ الخَلْفِيِّ للعَصَبِ العَجُزِيّ

ramus lingualis nervi facialis TA الفَرْعُ اللِّسانِيُّ للعَصَبِ الوَجْهِيّ

ramus lobi medii venae pulmonalis dextrae superioris فَرْعُ الفَصِّ المُتَوَسِّطِ للوَرِيدِ الرِّئَوِيِّ الأَيمَنِ العُلْوِيّ

ramus lumbalis arteriae iliolumbalis TA الفَرْعُ القَطَنِيُّ للشِّرْيانِ الحَرْقَفِيِّ القَطَنِيّ

ramus mammarii laterales ramorum anteriorum arteriarum intercostalium الفَرْعُ الثَّدْيِي الوَحْشِيُّ للفَرْعِ الأَمامِيِّ للشِّرْيانِ الوَرْبِيِّ (بَينَ الأَضْلاع)

ramus mammarii medialis arteriarum intercostalium الفَرْعُ الثَّدْيِيُّ الإِنْسِيُّ للشِّرْيانِ الوَرْبِيّ

ramus mandibulae TA الرَّأْد (الفَرْعُ الفَكِّيّ)

ramus marginalis dexter TA الفَرْعُ الهامِشِيُّ الأَيمَن (في القلب)

ramus marginalis mandibulae nervi facialis TA الفَرْعُ الهامِشِيُّ الفَكِّيُّ للعَصَبِ الوَجْهِيّ

ramus marginalis sinister TA الفَرْعُ الهامِشِيُّ الأَيسَر (في القَلب)

ramus marginalis tentorii arteriae carotidis internae TA الفَرْعُ الهامِشِيُّ الخَيمِيُّ للشِّرْيانِ السُّباتِيّ

ramus mastoideus arteriae occipitalis TA الفَرْعُ الخُشَّائِيُّ للشِّرْيانِ القَذالِيّ

ramus meatus acustici interni arteriae basilaris TA فَرْعُ الصِّماخِ السَّمْعِيِّ الغائِرِ للشِّرْيانِ القاعِدِيّ

ramus medialis ductus hepatici sinistri TA الفَرْعُ

السِّحائِيُّ للشِّرْيانِ الفِقْرِيّ

ramus meningeus medius nervi maxillaris TA
الفَرْعُ السِّحائِيُّ الأَوسَطُ للعَصَبِ الفَكِّ-عُلْوِيّ

ramus meningeus nervi mandibularis TA الفَرْعُ السِّحائِيُّ للعَصَبِ الفَكِّيّ

ramus meningeus nervi ophthalmici TA الفَرْعُ السِّحائِيُّ للعَصَبِ العَينِيّ

ramus meningeus nervi vagi TA الفَرْعُ السِّحائِيُّ للعَصَبِ المُبْهَم

ramus meningeus nervorum spinalium TA الفَرْعُ السِّحائِيُّ للعَصَبِ النُّخاعِيّ

ramus meningeus posterior arteriae vertebralis
الفَرْعُ السِّحائِيُّ الخَلْفِيُّ للشِّرْيانِ الفِقْرِيّ

ramus meningeus recurrens arteriae lacrimalis
الفَرْعُ السِّحائِيُّ الرَّاجِعُ للشِّرْيانِ الدَّمْعِيّ

ramus mentalis arteriae alveolaris inferioris TA
الفَرْعُ الذَّقَنِيُّ للشِّرْيانِ السَّنْخِيِّ السُّفْلِيّ

ramus mentalis TA الفَرْعُ الذَّقَنِيّ

ramus musculi stylopharyngei nervi glossopharyngei TA فَرْعُ العَضَلَةِ الإِبَرِيَّةِ البُلْعومِيَّةِ للعَصَبِ اللِّسانِيِّ البُلْعومِيّ

ramus mylohyoideus arteriae alveolaris inferioris TA الفَرْعُ الضِّرْسِيُّ اللَّامِيُّ للشِّرْيانِ السَّنْخِيِّ السُّفْلِيّ

ramus nasalis externus nervi ethmoidalis anterioris TA الفَرْعُ الأَنْفِيُّ الظَّاهِرُ للعَصَبِ الغِرْبالِيِّ الأَمامِيّ

ramus nasociliaris ganglii ciliaris TA الفَرْعُ الأَنْفِيُّ الهَدَبِيُّ للعُقْدَةِ الهَدَبِيَّة

ramus TA pubicus arteriae obturatoriae TA الفَرْعُ العانِيُّ للشِّرْيانِ السَّدادِيّ

ramus nervi oculomotorii arteriae communicantes posterioris TA فَرْعُ العَصَبِ المُحَرِّكِ للعَيْنِ للشِّرْيانِ المُوَصِّلِ الخَلْفِيّ

ramus nodi atrioventricularis arteriae coronariae dextrae TA فَرْعُ العُقْدَةِ الأُذَيْنِيَّةِ البُطَيْنِيَّةِ للشِّرْيانِ التَّاجِيِّ الأَيْمَن

ramus nodi sinoatrialis arteriae coronoriae

الإِنْسِيُّ للقَناةِ الكَبِدِيَّةِ اليُسْرَى

ramus medialis nervi supraorbitalis TA الفَرْعُ الإِنْسِيُّ للعَصَبِ فَوقِ الحَجاج

ramus medialis rami dorsalis nervi cervicalis TA
الفَرْعُ الإِنْسِيُّ للفُروعِ الظَّهْرَانِيَّةِ للأَعْصابِ الرَّقَبِيَّة

ramus medialis rami dorsalis nervi lumbalis TA
الفَرْعُ الإِنْسِيُّ للفَرْعِ الظَّهْرانِيِّ للعَصَبِ القَطَنِيّ

ramus medialis rami dorsalis nervi sacralis TA
الفَرْعُ الإِنْسِيُّ للفَرْعِ الظَّهْرانِيِّ للعَصَبِ العَجُزِيّ

ramus medialis rami lobi medii arteriae pulmonalis dextrae TA الفَرْعُ الإِنْسِيُّ للفَصِّ المُتَوَسِّطِ للشِّرْيانِ الرِّئَوِيِّ الأَيمَن

ramus medialis rami posteris nervi cervicalis الفَرْعُ الإِنْسِيُّ للفُروعِ الخَلْفِيَّةِ للأَعْصابِ الرَّقَبِيَّة

ramus medialis rami posteris nervi lumbalis الفَرْعُ الإِنْسِيُّ للفُروعِ الخَلْفِيَّةِ للأَعْصابِ القَطَنِيَّة

ramus medialis rami posteris nervi sacralis الفَرْعُ الإِنْسِيُّ للفُروعِ الخَلْفِيَّةِ للأَعْصابِ العَجُزِيَّة

ramus membranae nervi auriculotemporalis TA
الفَرْعُ الغِشائِيُّ للعَصَبِ الأُذُنِيِّ الصُّدْغِيّ

ramus membranae tympani nervi auriculotemporalis TA الفَرْعُ الغِشائِيُّ الطَّبْلِيُّ للعَصَبِ الأُذُنِيِّ الصُّدْغِيّ

ramus meningeus accessorius arteriae meningeae mediae TA الفَرْعُ السِّحائِيُّ الإِضافِيُّ للشِّرْيانِ السِّحائِيِّ الأَوسَط

ramus meningeus anterior arteriae ethmoidalis anterioris TA الفَرْعُ السِّحائِيُّ الأَمامِيُّ للشِّرْيانِ الغِرْبالِيِّ الأَمامِيّ

ramus meningeus anterior arteriae vertebralis
الفَرْعُ السِّحائِيُّ الأَمامِيُّ للشِّرْيانِ الفِقْرِيّ

ramus meningeus arteriae carotidis internae TA
الفَرْعُ السِّحائِيُّ للشِّرْيانِ السُّباتِيِّ الغائِر

ramus meningeus arteriae occipitalis TA الفَرْعُ السِّحائِيُّ للشِّرْيانِ القَذالِيّ

ramus meningeus arteriae vertebralis TA الفَرْعُ

infratrochlearis الفَرْعُ الجَفنِيُّ العُلْوِيُّ للعَصَبِ تَحْتِ البَكَرَة

ramus parietalis arteriae meningeae mediae TA الفَرْعُ الجِدارِيُّ للشِّرْيانِ السَّحائِيِّ الأَوسَط

ramus parietalis arteriae occipitalis medialis TA الفَرْعُ الجِدارِيُّ للشِّرْيانِ القَذالِيِّ الإِنْسِيّ

ramus parietalis arteriae temporalis superficialis TA الفَرْعُ الجِدارِيُّ للشِّرْيانِ الصُّدْغِيِّ السَّطْحِيّ

ramus parieto-occipitalis arteriae cerebri posterioris TA الفَرْعُ الجِدارِيُّ القَذالِيُّ للشِّرْيانِ المُخِّيِّ الخَلْفِيّ

ramus parieto-occipitalis arteriae occipitalis medialis TA الفَرْعُ الجِدارِيُّ القَذالِيُّ للشِّرْيانِ القَذالِيِّ الإِنْسِيّ

ramus parotideus arteriae auricularis posterioris TA الفَرْعُ النَّكَفِيُّ للشِّرْيانِ الأُذُنِيِّ الخَلْفِيّ

ramus perforans arteriae fibularis TA الفَرْعُ الثَّاقِبُ للشِّرْيانِ الشَّظَوِيّ

ramus perforans arteriae peroneae TA الفَرْعُ الثَّاقِبُ للشِّرْيانِ الشَّظَوِيّ

ramus pericardiacus nervi phrenici TA الفَرْعُ التَّامورِيُّ للعَصَبِ الحِجابِيّ

ramus petrosus superficialis arteriae meningeae mediae الفَرْعُ الصَّخْرِيُّ السَّطْحِيُّ للشِّرْيانِ السَّحائِيِّ الأَوسَط

ramus pharyngeus arteriae canalis pterygoidei TA الفَرْعُ البُلْعومِيُّ لشِرْيانِ القَناةِ الجَناحِيَّة

ramus pharyngeus arteriae maxillaris TA الفَرْعُ البُلْعومِيُّ للشِّرْيانِ الفَكِّيِّ العُلْوِيّ

ramus pharyngeus ganglii pterygopalatini TA الفَرْعُ البُلْعومِيُّ للعُقْدَةِ الجَناحِيَّةِ الحَنَكِيَّة

ramus plantaris profundus arteriae dorsalis pedis الفَرْعُ الأَخْمَصِيُّ العَميقُ لشِرْيانِ ظَهْرِ القَدَم

ramus posterior arteriae obturatoriae TA الفَرْعُ الخَلْفِيُّ للشِّرْيانِ السِّدادِيّ

ramus posterior arteriae pancreaticoduodenalis

dextrae TA فَرْعُ العُقْدَةِ الجَيبِيَّةِ الأُذَيْنِيَّة للشِّرْيانِ التَّاجِيِّ الأَيمَن

ramus obturatorius arteriae epigastricae inferioris TA الفَرْعُ السِّدادِيُّ للشِّرْيانِ الشَّرْسوفِيِّ السُّفْلِيّ

ramus occipitalis arteriae auricularis posterioris TA الفَرْعُ القَذالِيُّ للشِّرْيانِ الأُذُنِيِّ الخَلْفِيّ

ramus occipitalis nervi auricularis posterioris TA الفَرْعُ القَذالِيُّ للعَصَبِ الأُذُنِيِّ الخَلْفِيّ

ramus occipitotemporalis arteriae occipitalis medialis TA الفَرْعُ القَذالِيُّ الصُّدْغِيُّ للشِّرْيانِ الصُّدْغِيِّ الإِنْسِيّ

ramus of ischium فَرْعُ عَظْمِ الإِسْك

ramus of mandible الرَّأْد (الفَرْعُ الفَكِّيّ)

ramus of pubis الفَرْعُ العانِيّ

ramus orbitalis arteriae meningeae mediae الفَرْعُ الحَجاجِيُّ للشِّرْيانِ السَّحائِيِّ الأَوسَط

ramus orbitofrontalis medialis arteriae cerebri anterioris TA الفَرْعُ الحَجاجِيُّ الجَبْهِيُّ الإِنْسِيُّ للشِّرْيانِ المُخِّيِّ الأَمامِيّ

ramus orbitofrontalis medialis arteriae cerebri mediae TA الفَرْعُ الحَجاجِيُّ الإِنْسِيُّ للشِّرْيانِ المُخِّيِّ الأَوسَط

ramus ossis ischii TA فَرْعُ عَظْمِ الإِسْك

ramus ossis pubis TA فَرْعُ عَظْمِ العانَة

ramus ovaricus arteriae uterinae TA (ramus TA ovarii arteriae uterinae) الفَرْعُ المَبيضِيُّ للشِّرْيانِ الرَّحِمِيّ

ramus palmaris nervi mediani TA الفَرْعُ الرَّاحِيُّ للعَصَبِ المَتَوَسِّط

ramus palmaris nervi ulnaris TA الفَرْعُ الرَّاحِيُّ للعَصَبِ الزَّنْدِيّ

ramus palmaris profundus arteriae ulnaris TA الفَرْعُ الرَّاحِيُّ العَميقُ للشِّرْيانِ الزَّنْدِيّ

ramus palmaris superficialis arteriae radialis TA الفَرْعُ الرَّاحِيُّ السَّطْحِيُّ للشِّرْيانِ الكُعْبُرِيّ

ramus palpebralis superior nervi

الفَرْعُ العَميقُ للشِّرْيانِ المُنْعَطِفِ الفَخِذِيِّ medialis TA الإِنْسِيّ

ramus profundus arteriae gluteae superioris TA الفَرْعُ العَميقُ للشِّرْيانِ الأَلَوِيِّ العُلْوِيّ

ramus profundus arteriae plantaris medialis TA الفَرْعُ العَميقُ للشِّرْيانِ الأَخْمَصِيِّ الإِنْسِيّ

ramus profundus arteriae transversae cervicis TA الفَرْعُ العَميقُ للشِّرْيانِ الرَّقَبِيِّ المُسْتَعْرِض

ramus profundus arteriae transversae colli الفَرْعُ العَميقُ للشِّرْيانِ الرَّقَبِيِّ المُسْتَعْرِض

ramus profundus nervi plantaris lateralis TA الفَرْعُ العَميقُ للعَصَبِ الأَخْمَصِيِّ الوَحْشِيّ

ramus profundus nervi radialis TA الفَرْعُ العَميقُ للعَصَبِ الكُعْبُرِيّ

ramus profundus nervi ulnaris TA الفَرْعُ العَميقُ للعَصَبِ الزَّنْدِيّ

ramus pubicus arteriae epigastricae inferioris TA الفَرْعُ العانِيُّ للشِّرْيانِ الشُّرْسوفِيِّ السُّفْلِيّ

ramus renalis nervi splanchnici minoris TA الفَرْعُ الكُلْوِيُّ للعَصَبِ الحَشَوِيِّ الصَغير

ramus saphenus arteriae descendentis genicularis TA الفَرْعُ الصَّافِنُ للشِّرْيانِ الرُّكْبِيِّ النَّازِل

ramus saphenus arteriae genu supremae الفَرْعُ الصَّافِنُ للشِّرْيانِ الرُّكْبِيِّ الأَعْلَى

ramus saphenus arteriae genus descendenti الفَرْعُ الصَّافِنُ للشِّرْيانِ الرُّكَبِيِّ النَّازِل

ramus septi nasi arteriae labialis superioris TA الفَرْعُ الحاجِزِيُّ الأَنْفِيُّ للشِّرْيانِ الشَّفَوِيِّ العُلْوِيّ

ramus sinister arteriae hepaticae propriae TA الفَرْعُ الأَيسَرُ للشِّرْيانِ الكَبِدِيِّ المَخْصُوْصُ

ramus sinister arteriae pulmonalis الفَرْعُ الأَيسَرُ للشِّرْيانِ الرِّئَوِيّ

ramus sinister venae portae hepatis TA الفَرْعُ الأَيسَرُ للوَريدِ البابِيِّ الكَبِدِيّ

ramus sinus carotici nervi glossopharyngei TA فَرْعُ الجَيبِ السُّباتِيِّ للعَصَبِ اللِّسانِيِّ البُلْعومِيّ

inferioris TA الفَرْعُ الخَلْفِيُّ للشِّرْيانِ البَنْكِرْياسِيِّ الاِثْناعَشَرِيِّ السُّفْلِيّ

ramus posterior arteriae recurrentis ulnaris TA الفَرْعُ الخَلْفِيُّ للشِّرْيانِ الزَّنْدِيِّ الرَّاجِع

ramus posterior arteriae renalis TA الفَرْعُ الخَلْفِيُّ للشِّرْيانِ الكُلْوِيّ

ramus posterior arteriae thyroideae superioris TA الفَرْعُ الخَلْفِيُّ للشِّرْيانِ الدَّرَقِيِّ العُلْوِيّ

ramus posterior ascendens arteriae pulmonaris dextrae TA الفَرْعُ الخَلْفِيُّ الصَّاعِدُ للشِّرْيانِ الرِئَوِيِّ الأَيمَن

ramus posterior ductus hepatici dextri TA الفَرْعُ الخَلْفِيُّ للقَناةِ الكَبِدِيَّةِ اليُمْنَى

ramus posterior nervi auricularis magni TA الفَرْعُ الخَلْفِيُّ للعَصَبِ الأُذُنِيِّ الكَبير

ramus posterior nervi coccygei TA الفَرْعُ الخَلْفِيُّ للعَصَبِ العُصْعُصِيّ

ramus posterior nervi cutanei antebrachii medialis TA الفَرْعُ الخَلْفِيُّ لعَصَبِ السَّاعِدِ الجِلْدِيِّ الإِنْسِيّ

ramus posterior nervi laryngei inferioris الفَرْعُ الخَلْفِيُّ للعَصَبِ الحَنْجَرِيِّ السُّفْلِيّ

ramus posterior nervi obturatorii TA الفَرْعُ الخَلْفِيُّ للعَصَبِ السِّدادِيّ

ramus posterior nervi spinalis TA الفَرْعُ الخَلْفِيُّ للعَصَبِ النُّخاعِيّ

ramus posterior rami dextri venae portae hepatis TA الفَرْعُ الخَلْفِيُّ للفَرْعِ الأَيمَنِ للوَريْد البابِيِّ الكَبِدِيّ

ramus posterior sulci lateralis cerebri TA الفَرْعُ الخَلفِيُّ للتَّلَمِ المُخِّيِّ الوَحْشِيّ

ramus posterior ventriculi sinistri TA الفَرْعُ الخَلْفِيُّ للبُطَينِ الأَيسَر

ramus posterolateralis dexter الفَرْعُ الخَلفِيُّ الوَحْشِيّ الأَيمَن (للشّريان التّاجي)

ramus profundus arteriae cervicalis ascendentis الفَرْعُ العَميقُ للشِّرْيانِ الرَّقَبِيِّ الصَّاعِد

ramus profundus arteriae circumflexae femoris

ramus sinus cavernosi TA فَرْعُ الجَيبِ الكَهْفِيّ

ramus spinalis arteriae iliolumbalis الفَرْعُ النُّخاعِيُّ لِلشِّرْيانِ الحَرْقَفِيِّ القَطَنِيّ

ramus spinalis arteriae subcostalis TA الفَرْعُ النُّخاعِيُّ لِلشِّرْيانِ تَحْتِ الصَّدْرِ

ramus spinalis arteriarum lumbalium TA الفَرْعُ النُّخاعِيُّ لِلشِّرْيانِ القَطَنِيّ

ramus spinalis rami dorsalis arteriarum intercostalium posterium TA الفَرْعُ النُّخاعِيُّ لِلفُروعِ الظَّهْرِيَّةِ لِلشِّرْيانِ الوَرْبِيِّ الخَلْفِيّ

ramus spinalis rami lumbalis arteriae iliolumbalis TA الفَرْعُ النُّخاعِيُّ لِلفُروعِ القَطَنِيَّةِ لِلشِّرْيانِ الحَرْقَفِيِّ القَطَنِيّ

ramus spinalis ramorum posteriorum arteriarum intercostalium الفَرْعُ النُّخاعِيُّ لِلفُروعِ الخَلْفِيَّةِ لِلشِّريانِ الوَرْبِيّ

ramus spinalis venarum intercostalium الفَرْعُ النُّخاعِيُّ لِلوَرِيدِ الوَرْبِيّ

ramus stapedius arteriae stylomastoideae TA الفَرْعُ الرِّكابِيُّ لِلشِّرْيانِ الإِبْرِيِّ الخُشَّائِيّ

ramus sternocleidomastoideus arteriae thyroideae superioris TA الفَرْعُ القَصِّيُّ التَّرْقُوِيُّ الخُشَّائِيُّ لِلشِّرْيانِ الدَّرَقِيِّ العُلْوِيّ

ramus stylohyoideus nervi facialis TA الفَرْعُ الإِبْرِيُّ اللّامِيُّ لِلعَصَبِ الوَجْهِيّ

ramus stylopharyngeus nervi glossopharyngei الفَرْعُ الإِبْرِيُّ البُلْعومِيُّ لِلعَصَبِ اللِّسانِيِّ البُلْعومِيّ

ramus superficialis arteriae gluteae superioris TA الفَرْعُ السَّطْحِيُّ لِلشِّرْيانِ الأَلْوِيِّ العُلْوِيّ

ramus superficialis arteriae plantaris medialis TA الفَرْعُ السَّطْحِيُّ لِلشِّرْيانِ الأَخْمَصِيِّ الإِنْسِيّ

ramus superficialis arteriae transversae cervicis TA, ramus superficialis arteriae transversae colli الفَرْعُ السَّطْحِيُّ لِلشِّرْيانِ الرَّقَبِيِّ المُسْتَعْرِض

ramus superficialis nervi plantaris lateralis TA الفَرْعُ السَّطْحِيُّ لِلعَصَبِ الأَخْمَصِيِّ الوَحْشِيّ

ramus superficialis nervi radialis TA الفَرْعُ السَّطْحِيُّ لِلعَصَبِ الكُعْبُرِيّ

ramus superficialis nervi ulnaris TA الفَرْعُ السَّطْحِيُّ لِلعَصَبِ الزَّنْدِيّ

ramus superior arteriae gluteae superioris TA الفَرْعُ العُلْوِيُّ لِلشِّرْيانِ الأَلْوِيِّ العُلْوِيّ

ramus superior nervi oculomotorii TA الفَرْعُ العُلْوِيُّ لِلعَصَبِ المُحَرِّكِ لِلعَين

ramus superior ossis ischii الفَرْعُ العُلْوِيُّ لِلعَظْمِ الإِسْكِيّ

ramus superior ossis pubis TA الفَرْعُ العُلْوِيُّ لِلعَظْمِ العانِيّ

ramus suprahyoideus arteriae lingualis TA الفَرْعُ فَوقَ اللّامِيّ لِلشِّرْيانِ اللِّسانِيّ

ramus sympatheticus ad ganglion submandibulare TA الفَرْعُ الوُدِّيُّ لِلعُقْدَةِ تَحْتِ الفَكِّ (السُّفْلِيّ)

ramus sympatheticus ganglii ciliaris الفَرْعُ الوُدِّيُّ لِلعُقْدَةِ الهَدَبِيَّة

ramus temporales posteriores arteriae occipitalis lateralis TA الفَرْعُ الصُّدْغِيُّ الخَلْفِيُّ لِلشِّرْيانِ القَذالِيِّ الوَحْشِيّ

ramus temporales superficiales nervi auriculotemporalis TA الفُروعُ الصُّدْغِيَّةُ السَّطْحِيَّةُ لِلعَصَبِ الأُذُنِيِّ الصُّدْغِيّ

ramus tentorii basalis arteriae carotidis internae TA الفَرْعُ الخَيمِيُّ القاعِدِيُّ لِلشِّرْيانِ السُّباتِيِّ الغائِر

ramus tentorii marginalis arteriae carotidis internae الفَرْعُ الخَيمِيُّ الهامِشِيُّ لِلشِّرْيانِ السُّباتِيِّ الغائِر

ramus tentorii nervi ophthalmici TA الفَرْعُ الخَيمِيُّ لِلعَصَبِ العَينِيّ

ramus thyreohyoideus ansae cervicalis TA الفَرْعُ الدَّرَقِيُّ اللّامِيُّ لِلعُرْوَةِ الرَّقَبِيَّة

ramus thyreohyoideus nervi hypoglossi الفَرْعُ الدَّرَقِيُّ اللّامِيُّ لِلعَصَبِ تَحْتَ اللِّسانِيّ

ramus tonsillae cerebelli arteriae inferioris posterioris cerebelli TA الفَرْعُ اللَّوزِيُّ المُخَيخِيُّ

ranine artery (arteria profunda linguae TA) الشِّرْيانُ الضِّفْدَعِيّ (الشِّرْيانُ اللِّسانِيُّ العَميق)

**Ranke's angle** زاوِيَةُ رانْكه (في الرَّأس)

**ranular** ضُفَيدِعِيّ

**raphe** [pl. raphae] رِفاء [ج: أَرْفِيَة]

raphe anococcygea الرِّفاءُ الشَّرْجِيُّ العُصْعُصِيّ

raphe corporis callosi رِفاءُ الجِسْمِ الثَّفَنِيّ

raphe of perineum رِفاءُ العِجان

raphe of pharynx رِفاءُ البُلْعوم

raphe of scrotum رِفاءُ الصَّفَن

raphe of the ampulla (crista ampullaris) رِفاءُ الأَمْبُولَة (العُرْفُ الأمبوليّ)

raphe palpebralis lateralis الرِّفاءُ الجَفْنِيُّ الوَحْشِيّ

raphe penis TA رِفاءُ القَضيب

raphe pontis رِفاءُ الجِسْر

raphe pterygomandibularis TA الرِّفاءُ الجَناحِيُّ الفَكِّيّ

raphe scrotalis رِفاءُ الصَّفَن

**rapheal** رِفائِيّ

rapheal nuclei نَوَى الرِّفاء

**Rathke's pouch** (craniopharyngeal pouch) جَيبَةُ راتكه (الجَيْبَةُ القِحْفِيَّةُ البُلْعُومِيَّة)

**Rau's process** (processus anterior mallei) ناتِئُ رافيوس (النَّاتِئُ الأمامِيُّ لِلمِطْرَقَة)

**Rauber's layer** ( primitive ectoderm) طَبَقَةُ راوبر (الأَدِيمُ الظَّاهِرُ البَدْئِيّ) (في الجنين)

**ravian process** (processus anterior mallei) ناتِئُ رافيوس (النَّاتِئُ الأمامِيُّ لِلمِطْرَقَة)

**receptacular** صِهْرِيجِيّ

**receptaculum** صِهْرِيج

receptaculum chyli (cisterna chyli) صِهْرِيجُ الكَيلوس

**receptive** اسْتِقْبالِيّ

receptive area باحَةٌ اسْتِقْبالِيَّة

receptive center مَرْكَزٌ اسْتِقْبالِيّ

**receptor** مُسْتَقْبِلَة [ج: مُسْتَقْبِلات]

pressure receptor مُسْتَقْبِلَةُ الضَّغْط

للشِّرْيانِ المُخَيخِيِّ السُّفْلِيِّ الخَلْفِيّ

ramus transversus arteriae circumflexae femoris lateralis TA الفَرْعُ المُسْتَعْرِضُ للشِّرْيانِ الفَخِذِيِّ الوَحْشِيِّ المُنْعَطِف

ramus tubalis arteriae uterinae TA الفَرْعُ البوقِيُّ للشِّرْيانِ الرَّحِمِيّ

ramus tubalis plexus tympanici TA الفَرْعُ النَّفيرِيُّ للضَّفيرَةِ الطَّبْلِيَّة

ramus tubarius arteriae uterinae TA الفَرْعُ البوقِيُّ للشِّرْيانِ الرَّحِمِيّ

ramus tubarius plexus tympanici TA الفَرْعُ النَّفيرِيُّ للضَّفيرَةِ الطَّبْلِيَّة

ramus ulnaris nervi cutanei antebrachii medialis TA الفَرْعُ الزَّنْدِيُّ للعَصَبِ الجِلْدِيِّ السَّاعِدِيِّ الإنْسِيّ

ramus ventralis nervi coccygei TA الفَرْعُ البَطْنانِيُّ للعَصَبِ العُصْعُصِيّ

ramus ventralis nervi spinalis TA الفَرْعُ البَطْنانِيُّ للعَصَبِ النُّخاعِيّ

ramus ventralis nervorum thoracicorum TA الفُروعُ البَطْنانِيَّةُ للأعْصابِ الصَّدْرِيَّة

ramus ventriculi sinistri posterior الفَرْعُ البُطَينِيُّ الأَيسَرُ الخَلْفِيّ

ramus volaris manus nervi ulnaris الفُروعُ الرَّاحِيَّةُ للعَصَبِ الزَّنْدِيّ

ramus volaris nervi cutanei antibrachii medialis الفَرْعُ الرَّاحِيُّ للعَصَبِ الجِلْدِيِّ السَّاعِدِيِّ الإنْسِيّ

ramus volaris profundus arteriae ulnaris الفَرْعُ الرَّاحِيُّ العَميقُ للشِّرْيانِ الزَّنْدِيّ

ramus volaris superficialis arteriae radialis الفَرْعُ الرَّاحِيُّ السَّطْحِيُّ للشِّرْيانِ الكُعْبُرِيّ

ramus zygomaticofacialis nervi zygomatici TA الفَرْعُ الوَجْنِيُّ الوَجْهِيُّ للعَصَبِ الوَجْنِيّ

ramus zygomaticotemporalis nervi zygomatici TA الفَرْعُ الوَجْنِيُّ الصُّدْغِيُّ للعَصَبِ الوَجْنِيّ

**ranine** 1. ضِفْدَعِيّ 2. أَسْفَلُ اللِّسان 3. ضُفَيدِعِيّ 4. الصُّرَد [حيوان]




**pressure receptors (baroceptors) in the carotid (sinus) and aortic arch**
**مستقبلات الضغط في الجيب السباتي وقوس الأبهر**




**visual receptors: cones and rods**
**مستقبلات الرؤية: المخاريط والنبابيت**

visual receptor مُسْتَقْبِلَةٌ إِبْصَارِيَّة

**recess** رَدْب

recess of infundibulum رَدْبُ القِمْع

recess of lesser omental cavity رَدْبُ الجَوفِ الثَّرْبِيِّ الصَّغِيْر

recess of pelvic mesocolon (intersigmoidal recess) رَدْبُ مَساريقِ القولونِ الحَوضِيّ (الرَّدْبُ داخلَ السِّينيّ)

recess of Rosenm?ller (recessus pharyngeus) رَدْبُ روزينمولر (الرَّدْبُ البُلْعومِيّ)

recess of vestibule رَدْبُ الدِّهْليز

recesses of Troltsch (tympanic membrane recess) رُدوبُ ترُولْتش (رُدوبُ الغِشاءِ الطَّبْلِيّ)

**recessus TA** [pl. recessus] 1. رَدْب 2. رُدُوب

recessus cerebellopontis الرَّدْبُ المُخَيخِيُّ الجِسْرِيّ

recessus cochlearis vestibuli TA الرَّدْبُ القَوقَعِيُّ للدِّهْليز

recessus costodiaphragmaticus pleurae TA الرَّدْبُ الضِّلْعِيُّ الحِجابِيُّ للجَنْبَة

recessus costomediastinalis pleurae TA الرَّدْبُ الضِلْعِيُّ المَنْصِفِيُّ للجَنْبَة

recessus duodenalis inferior TA الرَّدْبُ الاِثْناعَشَرِيُّ السُّفْلِيّ




**rectus abdominis and the rectus sheath**
**المستقيمة البطنيّة وغمد المستقيمة**

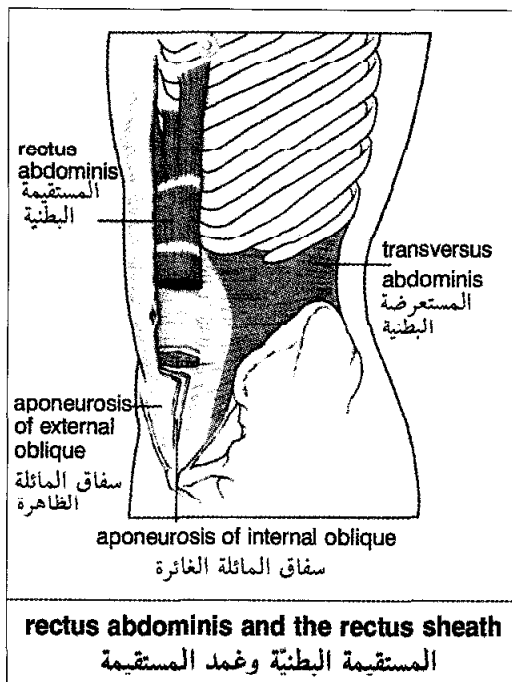

rectovesical muscle, rectovesicalis — العَضَلَةُ المُسْتَقيمِيَّةُ المَثانِيَّة

**rectovestibular** — **مُسْتَقيمِيٌّ دِهْليزِيّ**

**rectovulvar** — **مُسْتَقيمِيٌّ فَرْجِيّ**

**rectum TA** — **المُسْتَقيم**

**rectus TA** — **مُسْتَقيم؛ مُسْتَقيمَة**

**recurrent** — **رَاجِع**

recurrent artery — الشِّرْيانُ الرَّاجِع

recurrent canal (canalis pterygoideus) — النَّفَقُ الرَّاجِعُ (النَّفَقُ الجَناحِيُّ)

recurrent nerve — العَصَبُ الرَّاجِع

**red** — **أَحْمَر؛ حَمْراء؛ حُمْرَة**

red muscle — عَضَلَةٌ حَمْراء

red nucleus — النَّواةُ الحَمْراء

red pulp (pulpa splenica) — اللُّبُّ الأَحْمَر (لبُّ الطِّحال)

red substance of spleen — المادَّةُ الحَمْراءُ للطِّحَال

red zone — المِنْطَقَةُ الحَمْراء (مِنَ الشَّفَة)

**redundant** — **مَزيد**

redundant prepuce — قُلْفَةٌ مَزيدَة

**reentrant pathway** — **سَبيلُ عَودَةِ الدُّخول**

**reflex** — **مُنْعَكِس**

reflex center — مَرْكَزٌ انْعِكاسِيّ

reflex hammer (percussion hammer) — مِطْرَقَةُ المُنْعَكَسات (مِطْرَقَةُ القَرْع)

reflex ligament of Gimbernat (ligamentum inguinale reflexum) — رِباطُ جيمبيرنات المُنْعَكِس (الرِّباطُ الأُرْبِيُّ المُنْعَكِس)

**Reg. umb.** (regio umbilicalis) — مختصر **ناحِيَةُ السُّرَّة**

**regio TA** [pl. regiones] — **نَاحِيَة** [ج: نَواحي]

regio abdominalis lateralis — النَّاحِيَةُ الوَحْشِيَّةُ للبَطْن

regio acromialis — النَّاحِيَةُ الأَخْرَمِيَّة

regio analis TA — النَّاحِيَةُ الشَّرَجِيَّة

regio antebrachialis anterior TA — النَّاحِيَةُ السَّاعِدِيَّةُ الأَمامِيَّة

regio antebrachialis posterior TA — النَّاحِيَةُ السَّاعِدِيَّةُ الخَلْفِيَّة

regio antibrachii dorsalis — النَّاحِيَةُ السَّاعِدِيَّةُ الظَّهْرانِيَّة

regio antibrachii radialis — النَّاحِيَةُ السَّاعِدِيَّةُ الكُعْبُرِيَّة

regio antibrachii ulnaris — النَّاحِيَةُ السَّاعِدِيَّةُ الزَّنْدِيَّة

regio antibrachii volaris — النَّاحِيَةُ السَّاعِدِيَّةُ الرَّاحِيَّة

regio auricularis — النَّاحِيَةُ الأُذُنِيَّة

regio axillaris TA — النَّاحِيَةُ الإِبْطِيَّة

regio brachialis anterior TA — النَّاحِيَةُ العَضُدِيَّةُ الأَمامِيَّة

regio brachialis posterior TA — النَّاحِيَةُ العَضُدِيَّةُ الخَلْفِيَّة

regio brachii lateralis — النَّاحِيَةُ العَضُدِيَّةُ الوَحْشِيَّة

regio brachii medialis — النَّاحِيَةُ العَضُدِيَّةُ الإِنْسِيَّة

regio buccalis TA — النَّاحِيَةُ الشِّدْقِيَّةُ

regio calcanea TA — النَّاحِيَةُ العَقِبِيَّة

regio carpalis anterior TA — النَّاحِيَةُ الرُّسْغِيَّةُ الأَمامِيَّة

regio carpalis posterior TA — النَّاحِيَةُ الرُّسْغِيَّةُ الخَلْفِيَّة

regio cervicalis anterior TA — العُنُق (النَّاحِيَةُ الرَّقَبِيَّةُ الأَمامِيَّة)

regio cervicalis lateralis TA — النَّاحِيَةُ الرَّقَبِيَّةُ الوَحْشِيَّة

regio cervicalis posterior TA — النَّاحِيَةُ الرَّقَبِيَّةُ الخَلْفِيَّة

regio clavicularis النَّاحِيَةُ التَّرْقُوِيَّة

regio colli anterior النَّاحِيَةُ الرَّقَبِيَّةُ الأَمامِيَّة

regio colli lateralis النَّاحِيَةُ الرَّقَبِيَّةُ الوَحْشِيَّة

regio colli posterior النَّاحِيَةُ الرَّقَبِيَّةُ الخَلْفِيَّة

regio costalis lateralis النَّاحِيَةُ الصَّدْرِيَّةُ الوَحْشِيَّة

regio coxae (hip region) النَّاحِيَةُ الوَرِكِيَّة

regio cruralis anterior TA النَّاحِيَةُ السَّاقِيَّةُ الأَمامِيَّة

regio cruralis lateralis النَّاحِيَةُ السَّاقِيَّةُ الوَحْشِيَّة

regio cruralis medialis النَّاحِيَةُ السَّاقِيَّةُ الإِنْسِيَّة

regio cruralis posterior TA النَّاحِيَةُ السَّاقِيَّةُ الخَلْفِيَّة

regio cubitalis anterior TA النَّاحِيَةُ المِرْفَقِيَّةُ الأَمامِيَّة

regio cubitalis lateralis النَّاحِيَةُ المِرْفَقِيَّةُ الوَحْشِيَّة

regio cubitalis medialis النَّاحِيَةُ المِرْفَقِيَّةُ الإِنْسِيَّة

regio cubitalis posterior TA النَّاحِيَةُ المِرْفَقِيَّةُ الخَلْفِيَّة

regio deltoidea TA النَّاحِيَةُ الدَّالِيَّة

regio dorsalis manus TA ناحِيَةُ ظَهْرِ الكَفّ

regio dorsalis pedis TA ناحِيَةُ ظَهْرِ القَدَم

regio epigastrica TA النَّاحِيَةُ الشُّرْسوفِيَّة

regio femoralis anterior TA النَّاحِيَةُ الفَخِذِيَّةُ الأَمامِيَّة

regio femoralis lateralis النَّاحِيَةُ الفَخِذِيَّةُ الوَحْشِيَّة

regio femoralis medialis النَّاحِيَةُ الفَخِذِيَّةُ الإِنْسِيَّة

regio femoralis posterior TA النَّاحِيَةُ الفَخِذِيَّةُ الخَلْفِيَّة

regio frontalis TA النَّاحِيَةُ الجَبْهِيَّة

regio genualis anterior TA النَّاحِيَةُ الرُّكْبِيَّةُ الأَمامِيَّة

regio genualis posterior TA النَّاحِيَةُ الرُّكْبِيَّةُ الخَلْفِيَّة

regio genus anterior TA النَّاحِيَةُ الرُّكْبِيَّةُ الأَمامِيَّة

regio genus posterior TA النَّاحِيَةُ الرُّكْبِيَّةُ الخَلْفِيَّة

regio glutealis TA النَّاحِيَةُ الأَلَوِيَّة

regio hyoidea النَّاحِيَةُ اللَّامِيَّة

regio hypogastrica النَّاحِيَةُ الخَثْلِيَّة

regio hypothalamica anterior TA النَّاحِيَةُ الوِطائِيَّةُ الأَمامِيَّة

regio hypothalamica dorsalis TA النَّاحِيَةُ الوِطائِيَّةُ الظَّهْرانِيَّة

regio hypothalamica intermedia TA النَّاحِيَةُ الوِطائِيَّةُ المُتَوَسِّطَة

regio hypothalamica posterior TA النَّاحِيَةُ الوِطائِيَّةُ الخَلْفِيَّة

regio inframammaria TA النَّاحِيَةُ تَحْتَ الثَّدْي

regio infraorbitalis TA النَّاحِيَةُ تَحْتَ الحَجاج

regio infrascapularis TA النَّاحِيَةُ تَحْتَ الكَتِف

regio interscapularis النَّاحِيَةُ بَيْنَ الكَتِفَيْن

regio labialis inferior النَّاحِيَةُ الشَّفَوِيَّةُ السُّفْلِيَّة

regio labialis superior النَّاحِيَةُ الشَّفَوِيَّةُ العُلْوِيَّة

regio laryngea النَّاحِيَةُ الحَنْجَرِيَّة

regio lumbalis TA, regio lumbaris TA النَّاحِيَةُ القَطَنِيَّة

regio malleolaris lateralis ناحِيَةُ الكَعْبِ الوَحْشِيّ

regio malleolaris medialis ناحِيَةُ الكَعْبِ الإِنْسِيّ

regio mammaria TA النَّاحِيَةُ الثَّدْيِيَّة

regio mastoidea النَّاحِيَةُ الخُشَّائِيَّة

regio mentalis TA النَّاحِيَةُ الذَّقَنِيَّة

regio nasalis TA النَّاحِيَةُ الأَنْفِيَّة

regio nuchalis TA النَّاحِيَةُ القَفَوِيَّة

regio occipitalis TA النَّاحِيَةُ القَذالِيَّة

regio olecrani النَّاحِيَةُ الزُّجِّيَّة

regio olfactoria TA النَّاحِيَةُ الشَّمِّيَّة

regio oralis TA النَّاحِيَةُ الفَمَوِيَّة

regio orbitalis TA النَّاحِيَةُ الحَجاجِيَّة

regio palpebralis inferior النَّاحِيَةُ الجَفْنِيَّةُ السُّفْلِيَّة

regio palpebralis superior النَّاحِيَةُ الجَفْنِيَّةُ العُلْوِيَّة

regio parietalis TA النَّاحِيَةُ الجِدارِيَّة

regio parotideomasseterica النَّاحِيَةُ النَّكَفِيَّةُ الماضِغِيَّة

regio patellaris النَّاحِيَةُ الرَّضَفِيَّة

regio pectoralis TA ناحِيَةُ العَضَلَةِ الصَّدْرِيَّة

regio pectoris anterior النَّاحِيَةُ الصَّدْرِيَّةُ الأَمامِيَّة

regio pectoris lateralis النَّاحِيَةُ الصَّدْرِيَّةُ الخَلْفِيَّة

regio perinealis TA النَّاحِيَةُ العِجانِيَّة

regio plantaris pedis TA النَّاحِيَةُ الأَخْمَصِيَّةُ للقَدَم

regio presternalis TA النَّاحِيَةُ أَمامَ القَصّ

regio pubica TA النَّاحِيَةُ العانِيَّة

regio pudendalis النَّاحِيَةُ الفَرْجِيَّة
regio respiratoria TA النَّاحِيَةُ التَّنَفُّسِيَّة
regio retromalleolaris lateralis النَّاحِيَةُ خَلْفَ الكَعْبِ الوَحْشِيَّة
regio retromalleolaris medialis النَّاحِيَةُ خَلْفَ الكَعْبِ الإِنْسِيَّة
regio sacralis TA النَّاحِيَةُ العَجُزِيَّة
regio scapularis TA النَّاحِيَةُ الكَتِفِيَّة
regio sternalis النَّاحِيَةُ القَصِّيَّة
regio sternocleidomastoidea TA ناحِيَةُ القَصِّيَّةِ التَّرْقُوِيَّةِ الخُشَّائِيَّة
regio subhyoidea النَّاحِيَةُ تَحْتَ اللَّامِيّ
regio submentalis النَّاحِيَةُ تَحْتَ الذَّقَن
regio supraorbitalis النَّاحِيَةُ فَوقَ الحَجاج
regio suprascapularis النَّاحِيَةُ فَوقَ الكَتِف
regio suprasternalis النَّاحِيَةُ فَوقَ القَصّ
regio suralis TA النَّاحِيَةُ الرَّبْلِيَّة
regio temporalis TA النَّاحِيَةُ الصُّدْغِيَّة
regio thyreoidea النَّاحِيَةُ الدَّرَقِيَّة
regio trochanterica النَّاحِيَةُ المَدْوَرِيَّة
regio umbilicalis TA النَّاحِيَةُ السُّرِّيَّة
regio urogenitalis TA النَّاحِيَةُ البَولِيَّةُ التَّناسُلِيَّة
regio vertebralis TA النَّاحِيَةُ الفِقْرِيَّة
regio volaris manus (palma manus) ناحِيَةُ راحَةِ الكَفّ
regio zygomatica TA النَّاحِيَةُ الوَجْنِيَّة

**region** **ناحِيَة**
region of accommodation ناحِيَةُ التَّكَيُّف
region of nape (regio nuchae) النَّاحِيَةُ القَفَوِيَّة

**regional** **ناحِيّ**
regional anatomy التَّشْرِيحُ النَّاحِيّ

**regiones** [sing. regio] **نَواحٍ** (نَواحِي) [ف: ناحِيَة]
regiones abdominales TA نَواحِي البَطْن
regiones capitis TA نَواحِي الرَّأس
regiones cervicales TA النَّواحِي الرَّقَبِيَّة
regiones colli النَّواحِي الرَّقَبِيَّة
regiones corporis نَواحِي الجِسْم
regiones corporis humani نَواحِي جِسْمِ الإِنْسان
regiones digitales manus نَواحِي أَصابِعِ اليَد
regiones digitales pedis نَواحِي أَصابِعِ القَدَم
regiones dorsales digitorum manus النَّواحِي الظَّهْرانِيَّةُ لأَصابِعِ اليَد
regiones dorsales digitorum pedis النَّواحِي الظَّهْرانِيَّةُ لأَصابِعِ القَدَم
regiones dorsales TA النَّواحِي الظَّهْرِيَّة
regiones et partes corporis نَواحِي الجِسْمِ وأَجْزاؤُه
regiones extremitatis inferioris نَواحِي الطَّرَفَينِ السُّفْلِيَّين
regiones extremitatis superioris نَواحِي الطَّرَفَينِ العُلْوِيَّين
regiones faciales TA النَّواحِي الوَجْهِيَّة
regiones membri inferioris TA نَواحِي الطَّرَفِ السُّفْلِيّ
regiones membri superioris TA نَواحِي الطَّرَفِ العُلْوِيّ
regiones pectorales TA النَّواحِي الصَّدْرِيَّة
regiones plantares digitorum pedis النَّواحِي الأَخْمَصِيَّةُ لأَصابِعِ القَدَم
regiones talocrurales anterior et posterior TA النَّواحِي الكاحِلِيَّةُ السَّاقِيَّةُ الأَمامِيَّةُ والخَلْفِيَّة
regiones unguiculares digitorum manus النَّواحِي الظُّفُرِيَّةُ لإِصابِعِ اليَد
regiones unguiculares digitorum pedis النَّواحِي الظُّفُرِيَّةُ لأَصابِعِ القَدَم
regiones volares digitorum manus النَّواحِي الرَّاحِيَّةُ لأَصابِعِ اليَد

**Reichert's canal** (ductus reuniens) **قَناةُ رايخر** (القَناةُ الاتِّحادِيَّة) (بَيْنَ الكُيَيْس والقُرَيْبَة)

**Reichert's membrane** (lamina limitans anterior cornea) **غشاء رايخَرْ** (الصَّفيحَة المُحَدِّدة الأماميَّة للقَرْنِيَّة)

**Reichert's recess** (recessus cochlearis vestibuli) **الرَّدْبُ القَوقَعِيُّ الدِّهْليزِيّ**

**Reichert's substance** **مادَّةُ رايخرت** (الجزء الخلفي من المادة

المثقبة الأمامية)

**Reil's triangle** (triagnum lemnisci triangle) **مُثَلَّثُ رايل** (المُثَلَّثُ الفَتيلِيّ)

**Reissner's membrane** (paries vestibularis ductus cochlearis) **غِشاءُ رايسنَر** (الجِدارُ الدِّهليزيُّ لِلقَناةِ القَوقَعِيَّة)

**relaxation suture** **خِياطَةٌ إرْخائِيَّة**

**Remak's plexus** (plexus submucosus) **ضَفيرَةُ ريماك** (الضَّفيرَةُ تَحْتَ المُخاطِيَّة)

**ren** [pl. renes] **كُلْيَة، كُلْوَةٌ** [ج: كُلًى]

**renal** **كُلْوِيّ**

renal artery شِرْيانٌ كُلْوِيّ

renal calices الكُؤوسُ الكُلْوِيَّة

renal capsule مِحْفَظَةُ الكُلْيَة

renal cortex قِشْرَةُ الكُلْيَة

renal ganglia العُقَدُ الكُلْوِيَّة

renal glomeruli كُبَيباتُ الكُلْيَة

renal impression of liver انْطِباعُ الكُلْيَةِ عَلَى الكَبِد

renal lobation تَفَصُّصُ الكُلْيَة

renal lobule فُصَيصٌ كُلْوِيّ

renal nerve العَصَبُ الكُلْوِيّ

renal papillae الحُلَيماتُ الكُلْوِيَّة

renal pelvis حُوَيضَةُ الكُلْيَة

renal plexus (plexus renalis TA) الضَّفيرَةُ الكُلْوِيَّة

renal segment قِطْعَةٌ كُلْوِيَّة

renal tubule نُبَيبٌ كُلْوِيّ

renal vein وَريدٌ كُلْوِيّ

renal venography تَصْويرُ الوَريدِ الكُلْوِيّ

**renculi** [sing. renculus] **فُصوصٌ كُلْوِيَّة** [ف: فَصٌّ كُلْوِيّ]

**renculus** [pl. renculi] **فَصٌّ كُلْوِيّ** [ج: فُصُوصٌ كُلْوِيَّة]

**renes TA** [sing. ren] **كُلْيَتان؛ كُلًى** [ف: كُلْيَة]

**renicapsule** **كُظْر** (الغُدَّةُ الكُظْرِيَّة)

**reniculi** [sing. reniculus] **فُصوصٌ كُلْوِيَّة** [ف: فَصٌّ كُلْوِيّ]

**reniculus** [pl. reniculi] **فَصٌّ كُلْوِيّ** [ج: فُصُوصٌ كُلْوِيَّة]

**reniform** **كُلْوِيُّ الشَّكْل**

**renipelvic** **حُوَيْضِيّ**

**reniportal** **بابِيٌّ كُلْوِيّ**

**reno-** سابقة بمعنى **الكُلْيَة**

**renocortical** **قِشْرِيٌّ كُلْوِيّ**

**renocutaneous** **كُلْوِيٌّ جِلْدِيّ**

**renogastric** **كُلْوِيٌّ مَعِدِيّ**

**renointestinal** **كُلْوِيٌّ مِعَوِيّ**

**renovascular** **وِعائِيٌّ كُلْوِيّ**

**renule** **أُكَيْلِيَة** (قسم من الكلية مستقل بتغذية من الشريان الكلوي)

**renunculus** (reniculus) **فَصٌّ كُلْوِيّ**

**reproduction** **إنْجاب؛ تَناسُل**

reproduction apparatus الجِهازُ التَّناسُلِيّ

**reproductive** **إنجابِيّ**

**reproductive mortality** **مُعَدَّلُ الوَفَياتِ الإنْجابِيّ**




I. male reproductive system الجهاز التناسلي عند الرَّجُل




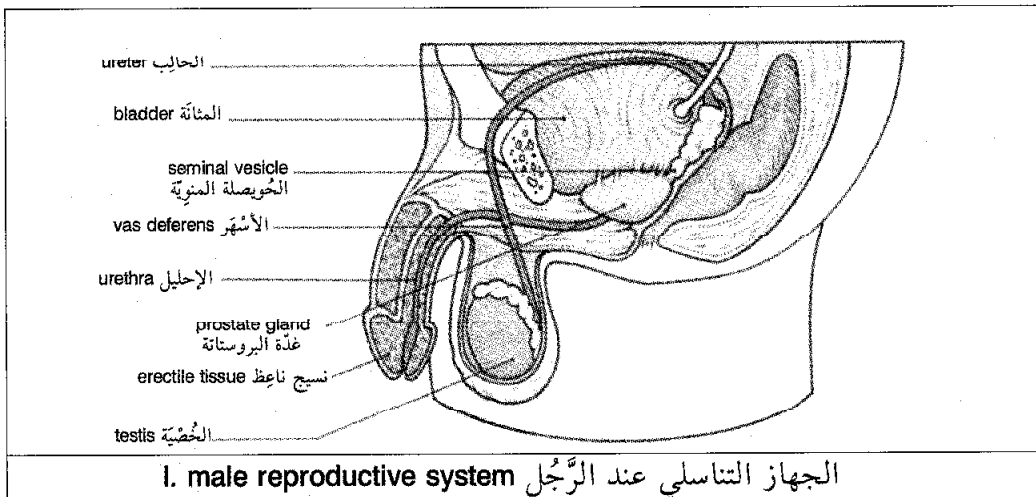

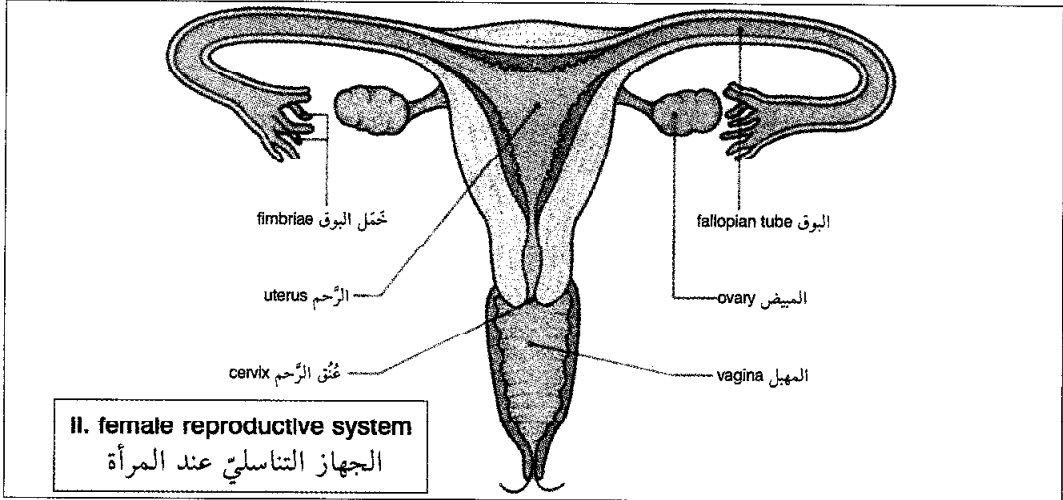

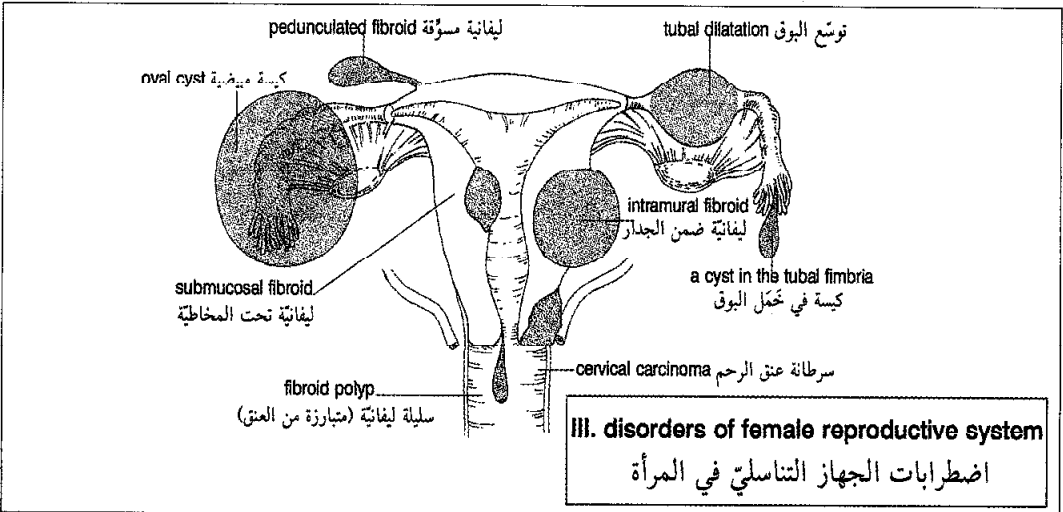

**reproductive nucleus** (micronucleus) **النَّواةُ الإنجابِيَّة** (النَّوَاةُ الصَّغِيْرَة)

**reproductive system** **الجِهازُ التَّناسُلِيّ ؛ الجِهَازُ الإِنْجَابِيّ**

**reproductivity** **الإنْجَابِيَّة** (القُدْرة على الإنجاب)

**resect** **يَقْطَع**

**resected** **مَقْطوعَة**

resected tonsil لَوزَةٌ مَقْطوعَة

**resection** **قَطْع**

**resectoscope** **مِنْظارُ القَطْع**

**respiration** **تَنَفُّس**

**respiratory** **تَنَفُّسِيّ**

respiratory bronchiole قُصَيبَةٌ تَنَفُّسِيَّة



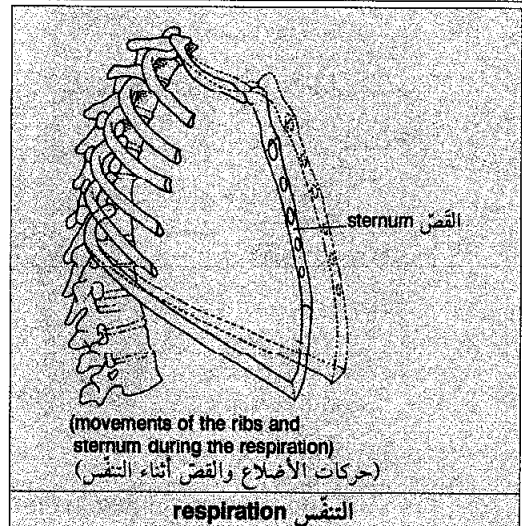

respiratory center مَرْكَزُ التَّنَفُّس
respiratory dead space الحَيِّزُ التَّنَفُّسِيُّ الهَامِد
respiratory lobule الفُصَيصُ التَّنَفُّسِيّ
respiratory membrane غِشاءٌ تَنَفُّسِيّ
respiratory nerve عَصَبٌ تَنَفُّسِيّ
respiratory organ عُضْوٌ تَنَفُّسِيّ
respiratory region النَّاحِيَةُ التَّنَفُّسِيَّة
respiratory system الجَهازُ التَّنَفُّسِيّ
respiratory tract (respiratory system) السَّبِيْلُ التَّنَفُّسِيُّ (جِهازُ التَّنَفُّس)
respiratory tree الشَّجَرَة التَّنَفُّسِيَّة

**restiform** **مَرَسِيُّ الشَّكل**
restiform body الجِسْمُ المَرَسِيُّ الشَّكل
restiform body of Clark جِسْمُ كلارْك المَرَسِيُّ الشَّكل
restiform process of Henle (pedunculus cerebellaris inferior) النَّاتِئُ المَرَسِيُّ الشكل لِهِنله (السُّوَيقَةُ المُخَيخِيَّةُ السُّفْلِيَّة)

**resting hair** (telogen) **شَعْرٌ ثابت** (شَعْرُ الطَّورِ الانتهائي)

**restrained support** **دِعامٌ مُقَيَّد**

**resurrection bone** (os sacrum TA) **عَظْمُ النُّشور** (عَظْمُ العَجُز)

**rete TA** **شَبَكَة** [ج: شَبَكات]
rete acromiale TA الشَّبَكَةُ الأَخْرَمِيَّة
rete arteriosum dermidis TA الشَّبَكَةُ الشِّرْيانِيَّةُ الأَدَمِيَّة
rete arteriosum TA الشَّبَكَةُ الشِّرْيانِيَّة
rete arteriosum subpapillare TA الشَّبَكَةُ الشِّرْيانِيَّةُ تَحْتَ الحُلَيمَة
rete articulare cubiti TA شَبَكَةُ مَفْصِلِ المِرْفَق
rete articulare genus TA شَبَكَةُ مَفْصِلِ الرُّكْبَة
rete calcaneum TA شَبَكَةُ العَقِبِيّ
rete canalis hypoglossi شَبَكَةُ القَناةِ تَحْتَ اللِّسان
rete carpale dorsale TA شَبَكَةُ الرُّسْغِ الظَّهْرانِيَّة
rete cutaneum الشَّبَكَةُ الجِلْدِيَّة
rete dorsale pedis شَبَكَةُ القَدَمِ الظَّهْرانِيَّة
rete foraminis ovalis شَبَكَةُ الثُّقْبَةِ البَيْضَوِيَّة
rete lymphocapillare TA شَبَكَةٌ شُعَيرِيَّةٌ لِمْفِيَّة
rete malleolare laterale TA الشَّبَكَةُ الكَعْبِيَّةُ الوَحْشِيَّة
rete malleolare mediale TA الشَّبَكَةُ الكَعْبِيَّةُ الإِنْسِيَّة
rete mirabile TA الشَّبَكَةُ الرَّائِعَة (1. شَبَكَةُ الكُبَيبَةِ الكُلْوِيَّة 2. تفاغرات شريانية في الدماغ)



the respiratory system جهاز التَّنفُّس

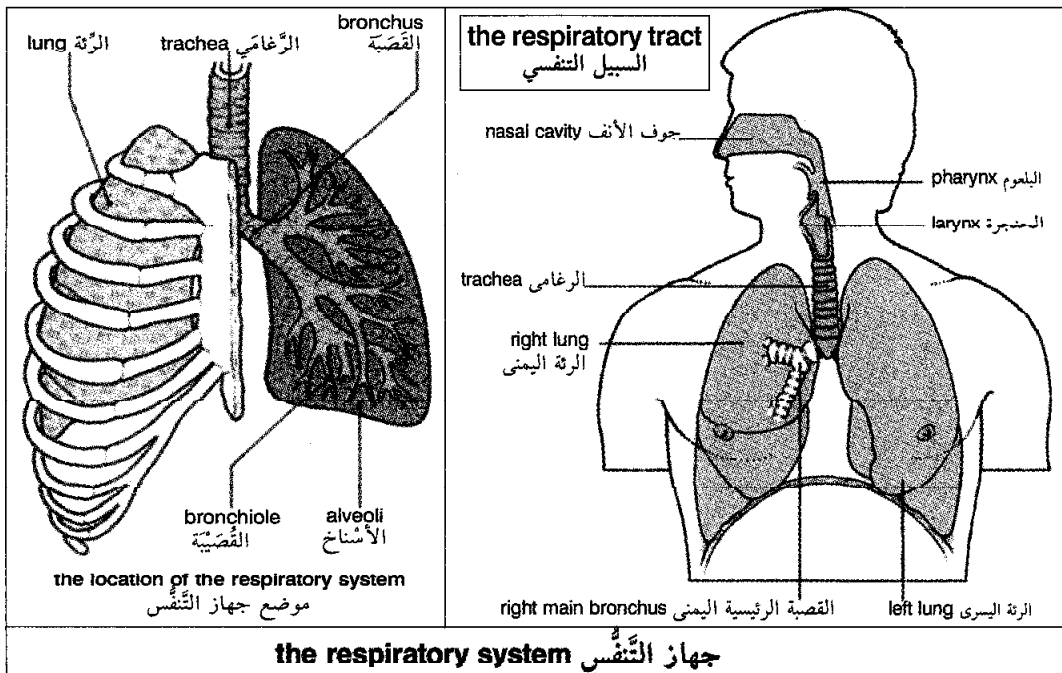

rete nasi, rete of patella الشَّبَكَةُ الأَنْفِيَّة
rete ovarii الشَّبَكَةُ المَبيضِيَّة
rete patellae الشَّبَكَةُ الرَّضَفِيَّة
rete subpapillare الشَّبَكَةُ تَحْتَ الحُلَيمَة
rete testis TA الشَّبَكَةُ الخُصْوِيَّة
rete vasculosum articulare TA الشَّبَكَةُ الوِعائِيَّةُ المَفْصِلِيَّة
rete venosum dorsale manus TA الشَّبَكَةُ الوَريدِيَّةُ الظَّهْرانِيَّةُ لليَد
rete venosum dorsale pedis TA الشَّبَكَةُ الوَريدِيَّةُ الظَّهْرانِيَّةُ للقَدَم
rete venosum TA شَبَكَةٌ وَريدِيَّة
rete venosum plantare TA الشَّبَكَةُ الوَريدِيَّةُ الأَخْمَصِيَّة

**retention** **تَثْبيت؛ حَبْس**
retention band (musculus suspensorius duodeni TA) الشَّريطُ الحابِس (العَضَلَةُ المُعَلِّقَةُ لِلإثْناعَشَرِيّ)

**retia** [sing. rete] **شَبَكات** [ف: شَبَكَة]
retia venosa vertebrarum الشَّبَكاتُ الوَريدِيَّةُ الفِقْرِيَّة

**retial, reticular** **شَبَكِيّ**
reticular formation التَّشَكُّلُ الشَّبَكِيّ
reticular formation of medulla oblongata التَّشَكُّلُ الشَّبَكِيُّ في البَصَلَة
reticular formation of mesencephalon التَّشَكُّلُ الشَّبَكِيُّ في الدِّماغِ المُتَوَسِّط
reticular formation of pons التَّشَكُّلُ الشَّبَكِيُّ في الجِسْر
reticular formation of spinal cord التَّشَكُّلُ الشَّبَكِيُّ في النُّخاع
reticular layer of corium (stratum reticulare dermidis) الطَّبَقَةُ الشَّبَكِيَّةُ للأَدَمَة
reticular membrane الغِشاءُ الشَّبَكِيّ (للقَناة القَوقَعِيَّة)
reticular plate الصَّفيحَةُ الشَّبَكِيَّة (في العين)
reticular zone المِنْطَقَةُ الشَّبَكِيَّة

**reticulo-** سابقة بمعنى **شَبَكِيّ**

**reticulo-olivary tract** **السَّبيلُ الشَّبَكِيُّ الزَّيتونِيّ**

**reticulobulbar tract** **السَّبيلُ الشَّبَكِيُّ البَصَلِيّ**

**reticulospinal** **شَبَكِيٌّ نُخاعِيّ**
reticulospinal tract السَّبيلُ الشَّبَكِيُّ النُّخاعِيّ

**retiform** **شَبَكِيُّ الشَّكْل**

**retina TA** **الشَّبَكِيَّة**

**retinacula TA** [pl. retinaculum] **قُيود** [ج: قَيْد]
retinacula cutis TA القُيودُ الجِلْدِيَّة
retinacula unguis TA قُيودُ الأَظْفار

**retinaculum TA** [sing. retinacula] **قَيد** [ج: قُيود]
retinaculum capsulae articularis coxae قَيدُ مِحْفَظَةِ مَفْصِلِ الوَرِك
retinaculum caudale TA القَيدُ الذَّنَبِيّ
retinaculum extensorum manus TA قَيدُ بَاسِطاتِ اليَد
retinaculum flexorum manus TA قَيدُ قابِضاتِ اليَد
retinaculum ligamenti arcuati قَيدُ الرِّباطِ المُقَوَّس
retinaculum musculorum extensorum pedis inferius TA القَيدُ السُّفْلِيُّ للعَضَلاتِ الباسِطَةِ لِلقَدَم
retinaculum musculorum extensorum pedis superius TA القَيدُ العُلْوِيُّ للعَضَلاتِ الباسِطَةِ لِلقَدَم
retinaculum musculorum fibularium inferius TA القَيدُ السُّفْلِيُّ للعَضَلاتِ الشَّظَوِيَّة
retinaculum musculorum fibularium superius TA القَيدُ العُلْوِيُّ للعَضَلاتِ الشَّظَوِيَّة
retinaculum musculorum flexorum pedis TA قَيدُ العَضَلاتِ المُثْنِيَةُ للقَدَم
retinaculum musculorum peronaeorum inferius TA القَيدُ السُّفْلِيُّ للعَضَلاتِ الشَّظَوِيَّة
retinaculum musculorum peroneorum superius TA القَيدُ العُلْوِيُّ للعَضَلاتِ الشَّظَوِيَّة
retinaculum of arcuate ligament قَيدُ الرِّباطِ المُقَوَّس
retinaculum patellae laterale TA القَيدُ الوَحْشِيُّ للرَّضَفَة
retinaculum patellae mediale TA القَيدُ الإِنْسِيُّ للرَّضَفَة
retinaculum tendinum القَيدُ الوَتَرِيّ

**retinal** شَبَكِيٌّ
retinal artery شِرْيانُ الشَّبَكِيَّة
retinal vein الوَريدُ الشَّبَكِيُّ
**retinochoroid** شَبَكِيٌّ مَشيمَوِيّ
**retinoid** شَبيهُ الشَّبَكِيَّة
**retinotectal** شَبَكِيٌّ سَقفِيّ
**retinotopic** شَبَكِيُّ التَّوَضُّع
**retracted nipple** حَلَمَةٌ مُنكَمِشَة
**retrad** بِاتِّجاهِ الخَلْف
**retro-** سابقة بمعنى الخَلْف
**retro-ocular space** الحَيِّزُ خَلْفَ المُقْلَة
**retro-orbital** خَلْفَ الحِجاج
**retroauricular** خَلْفَ الأُذُن
**retrobronchial** خَلْفَ القَصَبات
**retrobuccal** خَلْفَ الفَم
**retrobulbar** 1. خَلْفَ البَصَلَة 2. خَلْفَ المُقْلَة
retrobulbar space الحَيِّزُ خَلْفَ المُقْلَة
**retrocalcaneal** خَلْفَ العُرْقوب
**retrocardiac** خَلْفَ القَلْب
retrocardiac space الحَيِّزُ خَلْفَ القَلْب
**retrocaval** خَلْفَ الأَجْوَف
**retrocecal** خَلْفَ الأَعْوَر
retrocecal fossa (recessus retrocecalis) الحُفْرَةُ خَلْفَ الأَعْوَر (الرَّدْبُ خَلْفَ الأَعْوَر)
retrocecal recess الرَّدْبُ خَلْفَ الأَعْوَر
**retrocervical** خَلْفَ عُنُقِ الرَّحِم
**retroclavicular** خَلْفَ التَّرْقُوَة
**retrocochlear** خَلْفَ القَوقَعَة
**retrocolic** خَلْفَ القولون
**retrocollic** (nuchal) قَفَوِيّ
**retrocostal artery** (ramus costalis lateralis arteriae thoracicae internae TA) **الشِّرْيانُ خَلْفَ الضِّلع** (الفَرْعُ الضِّلعِيُّ الوَحْشِيُّ لِلشِّرْيانِ الصَّدْرِيِّ الغائر)
**retrocrural** خَلْفَ السَّاق
**retrocuticular fissure** **الشَّقُّ خَلْفَ الجُلَيدَة** (للسنّ وقت الإثغار)

**retroduodenal** خَلْفَ الاِثْناعَشَرِيّ
retroduodenal fossa الحُفْرَةُ خَلْفَ الاِثْناعَشَرِيّ
retroduodenal recess الرَّدْبُ خَلْفَ الاِثْناعَشَرِيّ
**retrodural** خَلْفَ الجافِيَة
**retroesophageal** خَلْفَ المَريء
**retrogasserian** خَلْفَ عُقْدَةِ غاسّر
**retrograde** رُجُوعِيّ؛ بالطَّريقِ الرَّاجِع
retrograde venography تَصْويرٌ وَريدِيٌّ بالطَّريقِ الرَّاجِع
**retroinguinal space** الحَيِّزُ خلف الأُرْبِيَّة
**retroinsular** خَلْفَ الجَزيرَة
**retroiridian** خَلْفَ القُزَحِيَّة
**retrolabyrinthine** خَلْفَ التِّيه
**retrolental, retrolenticular** خَلْفَ العَدَسَة
**retrolingual** خَلْفَ اللِّسان
**retromalar** خَلْفَ الوَجْنَة
**retromammary** خَلْفَ الثَّدْي
**retromandibular** خَلْفَ الفَكِّ السُّفْلِيّ
retromandibular fossa الحُفْرَةُ خَلْفَ الفَكِّ السُّفْلِيّ
retromandibular process النَّاتِئُ خَلْفَ الفَكِّ السُّفْلِيّ
retromandibular triangle (retromolar triangle) المُثَلَّثُ خَلْفَ الفَكِّ السُّفْلِيّ (المُثَلَّثُ خَلفَ الأَرْحاء)
retromandibular vein الوَريدُ خَلْفَ الفَكِّ السُّفْلِيّ
**retromastoid** خَلْفَ الخُشَّاء
**retromaxillary** خَلْفَ الفَكِّ العُلْوِيّ
retromaxillary region النَّاحِيَةُ خَلْفَ الفَكِّ العُلْوِيّ
**retromesenteric** خَلْفَ المَساريق
**retromolar** خَلْفَ الأَرْحاء
retromolar area الباحَةُ خَلْفَ الأَرْحاء
retromolar fold الثَّنْيَةُ خَلْفَ الأَرْحاء
retromolar fossa الحُفْرَةُ خَلْفَ الرَّحَوِيَّة
retromolar pad الوِسادَةُ خَلْفَ الأَرْحاء
retromolar papilla الحُلَيمَةُ خَلْفَ الرَّحَى
retromolar triangle المُثَلَّثُ خَلْفَ الأَرْحاء
**retromylohyoid** خَلْفَ العَضَلَةِ الضِّرْسِيَّةِ اللَّامِيَّة
retromylohyoid area الباحَةُ خَلْفَ العَضَلَةِ الضِّرْسِيَّةِ اللَّامِيَّة

retromylohyoid eminence البارِزَةُ خَلْفَ العَضَلَةِ الضَّرْسِيَّةِ اللّامِيَّة

retromylohyoid space الحَيِّزُ خَلْفَ العَضَلَةِ الضَّرْسِيَّةِ اللّامِيَّة

**retronasal** **خَلْفَ الأَنْف**

**retroparotid** **خَلْفَ النَّكَفِيَّة**

retroparotid space الحَيِّزُ خَلْفَ النَّكَفِيَّة

**retropatellar** **خَلْفَ الرَّضَفَة**

**retroperitoneal** **خَلْفَ الصِّفاق**

retroperitoneal lymph sac الكيسُ اللِّمْفِيُّ خَلْفَ الصِّفاق

retroperitoneal space الحَيِّزُ خَلْفَ الصِّفاق

**retropharyngeal space** **الحَيِّزُ خَلْفَ البُلْعوم**

**retropharynx** **البُلْعومُ الخَلْفِيّ**

**retropleural** **خَلْفَ الجَنْبَة**

**retroposed** **مُنْزاحٌ للخَلْف**

**retroposition** (backward displacement) **انْزِياحٌ خَلْفِيّ**

**retroprostatic** **خَلْفَ البرُوسْتاتَة**

**retropubic** **خَلْفَ العانَة**

retropubic space الحَيِّزُ خَلْفَ العانَة

**retropyramidal** **خَلْفَ الهَرَم**

**retrorectal** **خَلْفَ المُسْتَقيم**

**retrosigmoid** **خَلْفَ السِّينِيّ**

retrosigmoid anastomosis التَّفاغُرُ خَلْفَ السِّينِيّ

**retrosinus** **الجَيبُ الخَلْفِيّ** (في الخُشّاء)

**retrosplenial** **خَلْفَ الطِّحال**

**retrosternal** **خَلْفَ القَصّ**

**retrosymphysial** **خَلْفَ الارْتِفاق**

**retrotarsal** **1. خَلْفَ الجَفْن 2. خَلْفَ الكاحِل**

**retrotendinous** **خَلْفَ الوَتَر**

**retrothyroid** **خَلْفَ الدَّرَقِيَّة**

**retrotonsillar** **خَلْفَ اللَّوزَة**

retrotonsillar fissure الشَّقُّ خَلْفَ اللَّوزَة

**retrotracheal** **خَلْفَ الرُّغامَى**

**retrouterine** **خَلْفَ الرَّحِم**

**retrovesical** **خَلْفَ المَثانَة**

**Retzius space** (retropubic space) **حَيِّزُ ريتزيوس** (الحَيِّزُ خَلْفَ العانَة)

**Retzius' lines** **خُطوطُ رِيتْزِيُوس**

**Retzius's cavity** (spatium retropubicum) **جَوفُ رِيتْزِيُوس** (الحَيِّزُ خَلْفَ العانَة)

**revehent artery** (arteriole glomerularis efferens TA) **الشُّرَينُ الكُبَيبِيُّ الصّادِر**

**reversed** **مَعْكوس**

reversed ductus arteriosus قَناةٌ شِرْيانِيَّةٌ مَعْكوسَة

**revolute** **مُلْتَفٌّ للخَلْف**

**reward center** **مَرْكَزُ الثَّواب**

**Rexed laminae** **صفائحُ ريكسيد** (الطبقات النخاع)

**rhabdoid suture** (sutura sagittalis) **الدَّرْزُ المُعَيَّنِيّ** (الدَّرْزُ السَّهمِيّ)

**rhabdosphincter** **مَصَرَّةٌ عَضَلِيَّةٌ مُخَطَّطَة**

**rhagades** **صُدوع**

**rhagadiform** **صَدْعِيُّ الشَّكْل**

**rhaphe** (raphe) **رِفَاء**

**rhin-** سابقة بمعنى **الأَنْف**

**rhinal** **1. أَنْفِيّ 2. شَمِّيّ**

rhinal fissure الشَّقُّ الشَّمِّيّ

**rhinencephalon** **الدِّماغِ الشَّمِّيّ**

**rhinion** **النُّخَيرَى** (نُقْطَةُ النِّهايَةِ السُّفْلَى للدرز بَينَ العَظْمَين الأَنْفِيَّين)

**rhino-** سابقة بمعنى **الأَنْف**

**rhinocele** (rhinocoele) **بُطَيْنُ الفَصِّ الشَّمِّيّ**

**rhinopharyngeal** (nasopharyngeal) متعلق **بالبُلْعوم الأَنْفِيّ**

**rhinopharynx** (nasopharynx) **البُلْعومُ الأَنْفِيّ**

**rhizoid** (rootlike) **شَبِيهٌ بالجَذْر؛ جَذْرانِيّ**

**rhombic** **مُعَيَّنِيّ**

rhombic lip الشَّفَةُ المُعَيَّنِيَّة (في الدِّماغِ المُؤَخَّر)

**rhomboid** **مُعَيَّنِيّ**

rhomboid fossa الحُفْرَةُ المُعَيَّنِيَّة (في الدماغ)

rhomboid impression of clavicle (impressio ligamenti costoclavicularis) الانْطِباعُ المُعَيَّنِيُّ للتَّرْقُوَة (انْطِباعُ الرِّباطِ الضِّلْعِيِّ التَّرْقُوِيّ)

rhomboid ligament of clavicle (ligamentum

costoclaviculare) الرِّباطُ المُعَيَّنِيُّ للتَّرقُوَة (الرِّباطُ الضِّلْعِيُّ التَّرْقُوِيّ)
rhomboid ligament of wrist (ligamentum radiocarpeum dorsale) الرِّباطُ المُعَيَّنِيُّ للرُّسغ (الرِّباطُ الكُعْبُرِيُّ الرُّسْغِيُّ الظَّهْرانِيّ)
**rhomboidal** مُعَيَّنِيّ
**rhomboideus occipitalis** المُعَيَّنِيَّةُ القَذالِيَّة (عضلة)
**rhombomere** (neuromere) قُسَيمٌ مُعَيَّنِيّ (قُسَيمٌ عَصَبِيّ)
**rhyparia** (materia alba) المادَّةُ البَيْضاء (في النسيج العصبي)
**rib** ضِلْع
rib notching تَثَلُّمُ الضِلْع
**ribbon** 1. شَرِيطَة 2. شَرِيط
ribbon arch قَوسٌ شَرِيطِيَّة
ribbon of Reil شَرِيطُ رايل
**Richet's fascia** لِفافَةُ ريشيه (في الوَريدِ السُّرِّيّ)
**rictal** شُقاقِيّ
**rider's bone** عَظْمُ الفُرْسان
**ridge** حَرْف
ridge extension امْتِدادُ الحَرْف
ridge of humerus حَرْفُ عَظْمِ العَضُد
ridge of mandibular neck حَرْفُ عُنُقِ الفَكّ
ridge of neck of rib (crista colli costae) حَرْفُ عُنُقِ الضِّلْع (عُرْفُ عُنُقِ الضِّلْع)
ridge support تَدْعيمُ الحَرْف
**right** 1. (زاوِيَةٌ) قائِمَة 2. أَيْمَن؛ يُمْنَى 3. صَحيح
right angle زاوِيَةٌ قائِمَة
right auricle of heart أُذَينَةُ الأُذَينِ الأَيمَن
right flexure of colon الثَّنْيَةُ القَوْلُونِيَّةُ اليُمْنَى
right heart القَلْبُ الأَيمَن
right maxilla فَكٌّ عُلْوِيٌّ أَيمَن
right surface of heart السَّطْحُ الأَيمَنُ للقَلْب
right ventricle of heart البُطَينُ القَلْبِيُّ الأَيمَن
**rima TA** [pl. rimae] مَشَقّ [ج: مَشَقّات]
rima ani, rima clunium(crena ani) مَشَقُّ الشَّرَج (النَّاق)




**the ribs** الأضلاع

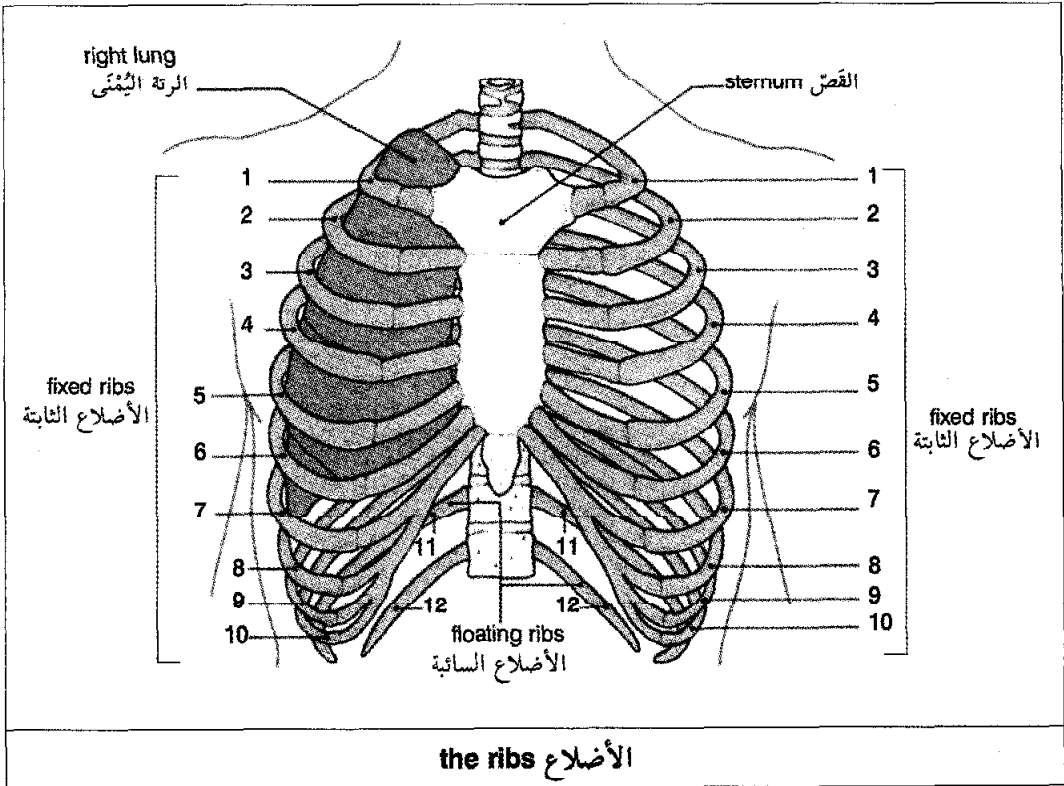

rima cornealis مَشَقُّ القَرْنِيَّة

rima glottidis cartilaginea مَشَقُّ المِزْمارِ الغُضْروفِيّ

rima glottidis membranacea مَشَقُّ المِزْمارِ الغِشائِيّ

rima glottidis TA مَشَقُّ المِزْمار

rima oris TA مَشَقُّ الفَم

rima palpebrarum TA مَشَقُّ الأَجْفان

rima pudendi TA مَشَقُّ الفَرْج

rima vestibuli TA مَشَقُّ الدِّهْليز

rima vocalis المَشَقُّ التَّصْويتِيّ (الجُزْءُ بَيْنَ الغِشائِيُّ لِمَشَقّ المِزْمار)

**rimae** [sing. rima] **مَشَقَّات** [ف: مَشَقّ]

rimae cutis المَشَقَّاتِ الجِلْدِيَّة

**rimal** **مَشَقِّيّ**

**rimose, rimous** **مَشْقُوق**

**rimula** **أُشْقُوقَة**

**ring** **حَلَقَة**

ring finger البِنْصَر

ring ligament of hip joint (zona orbicularis articulationis coxae) الرِّباطُ الحَلَقِيُّ لِمَفْصِلِ الوَرِك (المِنْطَقَةُ الدُّوَيْرِيَّةُ مِنْ مَفْصِلِ الوَرِك)

ring of prepuce حَلَقَةُ القُلْفَة

**ringed** **حَلَقِيُّ الشَّكْل، مُحَلْقَن**

ringed hair شَعْرٌ مُحَلْقَن

**Riolan's arch** **قَوسُ رِيُولان** (قَوسُ مَساريقِ القَوْلونِ المُسْتَعْرِض)

**risorius muscle** **العَضَلَةُ المُضْحِكَة**

**rivinian segment** **قِطْعَةُ رِيفِينُيُوس** (من الشق الطبلي)

**Rivinus incisure** (incisura tympanica) **ثُلْمَةُ ريفينوس** (الثُّلْمَةُ الطَّبْلِيَّة)

**Rivinus membrane** (pars flaccida membranae tympani) **غشاء ريفينوس** (الجُزْءُ الرَّخْوُ للغشاءِ الطَّبْلِيّ)

**Rivinus's glands** (glandula sublinguales) **غُدَدُ ريفِينُيُوس** (الغُدَدُ تَحْتَ اللِّسانِيَّة)

**rivus TA** [pl. rivi] **تُرْعَة** [ج: تُرَع]

rivus lacrimalis TA التُّرْعَةُ الدَّمْعِيَّة

**riziform** **رُزِّيُّ الشَّكْل**

**Robert's ligament** (ligamentum meniscofemorale posterius) **رِباطُ روبير** (الرِّباطُ الهِلاَلِيُّ الفَخِذِيُّ الخَلْفِيّ)

**Robinson's circle** **دائِرَةُ رُوبِنْسون** (في البطن؛ من تفاغر الشرايين الأبهر والحرقفي والخثلي والمبيضي والرحمي)

**Robson's line** **خَطُّ روبْسون**

**Robson's point** **نُقْطَةُ روبسون** (نقطة مؤلمة على وسط وأسفل الخط الموصل بين الحلمة اليمنى والسرة في التهاب المرارة)

**rod** **نَبُّوت؛ عَصا؛ عُود**

rod segment قِطْعَةٌ نَبُّوتِيَّة

rod sheath (enamel prism sheath) غِمْدُ النَّبُّوت (غِمْدُ المَوْشُورِ المينائِيّ)

**Rohr's layer** **طَبَقَةُ رور** (في المشيمَة)

**Rokitansky-Aschoff duct** **قَناةُ روكيتانسكي – أشوف** (في المَرارَة)

**rolandic** **رولاَنْدِيّ** (في المخ)

rolandic angle زاوِيَةٌ رولانْدِيَّة (في الدِّماغ)

rolandic region (motor region) ناحِيَةُ رُولاَنْدُو (النَّاحِيَةُ الحَرَكِيَّة)

**Rolando's gelatinous substance** **مادَّةُ رولاندو الهُلاَمِيَّة**

**Rolando's line** **خَطُّ رَولانْدو**

**Rolando's zone** **مِنْطَقَةُ رولاندو** (المنطقة الحركية في قشر المخ)

**Ronne's nasal step** **تَدَرُّجُ رونه الأَنْفِيّ** (تدرج في الساحة البصرية الأنفية في الزرق)

**roof** **سَقْفٌ**

roof of mouth سَقْفُ الفَم

roof of skull (calvaria) سَقْفُ الجُمْجُمَة (قُبَّةُ القِحف)

roof of tympanum (tegmen tympani) سَقْفُ الطَّبْل (السَّقِيفَةُ الطَّبْلِيَّة)

roof plate الصَّفيحَةُ السَّقْفِيَّة

**root** **جَذْر**

root apex قِمَّةُ جَذْرِ السِّنّ

root canal (of tooth) نَفَقُ جَذْرِ السِّن

root canal نَفَقُ الجَذْر

root canal orifice فُوْهَةُ قَناةِ الجَذْر

root of arch of vertebra جَذْرُ قَوسِ الفِقْرَة

root of clitoris جَذْرُ البَظْر

root of lung جَذْرُ الرِّئَة

root of mesentery جَذْرُ المَساريق

root of nail جَذْرُ الظُّفُر

root of nose جَذْرُ الأَنْف

root of penis جَذْرُ القَضيب

root of the aorta جَذْرُ الأَبْهَر

root of tongue جَذْرُ اللِّسان

root of tooth جَذْرُ السِّنّ

root sheath غِمْدُ الجَذْر

root tip ذِرْوَةُ الجَذْر

root trunk جِذْعُ الجَذْر

root zone مِنْطَقَةُ الجُذور (في النخاع)

roots bifurcation انْشِعابُ الجُذور

**Rosenmuller's body** (epoophoron) **جِسْمُ روزنميلَر** (المَبَاض)

**Rosenmuller's cavity** (recessus pharyngeus) **جَوفُ روزنميلر** (الرَّدْبُ البُلْعومِيُّ)

**Rosenmuller's fossa** (recessus pharyngeus) **حُفْرَةُ روزنميلر** (رَدْبُ البُلْعوم)

**Rosenmuller's gland** (1. pars palpebralis glandulae lacrimalis 2. nodi lymphatici inguinalis profundi) **غُدَّةُ روزنميلر** (1. الغُدَّةُ الدَّمْعِيَّةُ الجَفْنِيَّةُ 2. العُقَدُ اللِّمْفِيَّةُ الأُرْبِيَّةُ العَميقَة)

**Rosenmuller's node** ( 1. pars palpebralis glandulae lacrimalis 2. nodi lymphatici inguinales profundi) **عَقْدَةُ روزنميلَر** (1. الجُزْءُ الجَفْنِيُّ مِنَ الغُدَّةِ الدَّمْعِيَّةِ 2. العُقَدُ اللِّمْفِيَّةُ الأُرْبِيَّةُ العَميقَة)

**Rosenmuller's valve** (plica lacrimalis) **صِمَامُ روزنميلَر** (الثَّنِيَّةُ الدَّمْعِيَّة)

**Rosenthal's canal** (canalis spiralis modioli TA) **نَفَقُ روزنتال** (نَفَقُ عِمادِ القَوقَعَة)

**rostella** [pl. rostellum] **مَناقيف** [ف: مِنْقاف]

**rostellum** [pl. rostella] **مِنْقاف** (بنية تشبه المنقار) [ج: مناقيف]

**rostrad** **مُتَّجِهٌ نَحْوَ المِنْقار**

**rostral** **1. مِنْقارِيّ 2. باتِّجاهِ المِنْقَار**

**rostralis** **1. مِنْقارِيّ 2. باتِّجاهِ المِنْقَار**

**rostrate** **ذو مِنْقار**

**rostriform** **مِنْقارِيُّ الشَّكْل**

**rostrum** [pl. rostrums or rostra] **مِنْقَار** [ج: مَنَاقير]

rostrum of corpus callosum مِنْقارُ الجِسْمِ الثَّفَنِيّ

rostrum of spinal lamina مِنْقارُ الصَّفيحَةِ الشَّوكِيَّة

rostrum of vomer مِنْقارُ الميكَعَة

**rotary** **دَوَّار**

rotary joint (pivot joint) مَفْصِلٌ دَوَّار (مَفْصِلٌ صائِرِيّ)

**rotation** **تَدْوير**

rotation center مَرْكَزُ التَّدْوير

**rotator** **مُدَوِّرَة** (عَضَلَة)

rotator cuff كُفَّةٌ مُدَوِّرَة

**rotatory** **تَدْويرِيّ**

**Rotter's node** **عُقْدَةُ رُوتَر** (بين العضلتين الصدريتين)

**rotula** (patella) **الرَّضَفَة**

**rotulad** **باتِّجاهِ الرَّضَفَة**

**rotular** **رَضَفِيّ**

**Rouget's bulb** (bulb of ovary) **بَصَلَةُ روجيه** (بَصَلَةُ المَبيض)

**Rouget's muscle** **عَضَلَةُ روجيه** (الجُزْءُ المُدَوَّرُ مِنَ العَضَلَةِ الهَدَبِيَّة)

**rough** **خَشِن**

rough crest of femur (linea aspera femoris) العُرْفُ الخَشِنُ لِعَظْمِ الفَخِذِ (الخَطُّ الخَشِنُ لعَظمِ الفَخِذ)

rough line of femur الخَطُّ الخَشِنُ الفَخِذِيّ

**round** **مُدَوَّر**

round heart قَلْبٌ مُدَوَّر

round ligament الرِّباطُ المُدَوَّر

round ligament of acetabulum (ligamentum capitis femoris) الرِّباطُ المُدَوَّرُ للحُقّ (رِباطُ رَأسِ الفَخِذي)

round ligament of Cloquet (ligamentum capitis costae intra-articulare) الرِّباطُ المُدَوَّرُ لِكلوكه (الرِّباطُ داخِلَ مَفْصِلِ رَأسِ الضِّلْع)

round ligament of femur الرِّباطُ المُدَوَّرُ للفَخِذي

round ligament of forearm (chorda obliqua membranae interosseae antebrachii) الرِّباطُ المُدَوَّرُ للسَّاعِد (الحَبْلُ المائِلُ لِلغِشاءِ بَينَ عَظْمَي السَّاعِد)

round ligament of uterus الرِّباطُ المُدَوَّرُ للرَّحِم

round window النَّافِذَةُ المُدَوَّرَة

**Rozenthal's vein** (vena basalis) **وَريدُ روزينتال** (الوَريدُ

القاعِديّ)
**rubro-** سابقة بمعنى **أحْمَر**
**rubro-olivary** **حَمْراوِيٌّ زَيتونِيّ**
**rubro-olivary tract** **السَّبيلُ الحَمْراوِيُّ الزَّيتونِيّ**
**rubrobulbar** **حَمْراوِيٌّ بَصَلِيّ**
**rubrocerebellar** **حَمْراوِيٌّ مُخَيخِيّ**
**rubroreticular** **حَمْراوِيٌّ شَبَكِيّ**
rubroreticular tract السَّبيلُ الحَمْراوِيُّ الشَّبَكِيّ
**rubrospinal** **حَمْراوِيٌّ نُخاعِيّ**
rubrospinal system الجُمْلَةُ الحَمْراوِيَّةُ النُّخاعِيَّة
rubrospinal tract السَّبيلُ الحَمْراوِيُّ النُّخاعِيّ
**rubrothalamic** **حَمْراوِيٌّ مِهادِيّ**
**rudimentary** **رَديم**
rudimentary bone عَظْمٌ رَديم
rudimentary organ عُضْوٌ رَديم (ناقِصُ التَطَوُّر)
rudimentary trochanter مَدْوَرٌ رَديم
**rudimentum TA** [pl. rudimenta] **رَديم** [ج: رَدائم]
**ruffed canal** (spatia zonularia) **القَناةُ الطَّوقِيَّة** (الحَيِّزُ النُّطَيقِيُّ)
**ruga** **غَضَن**
**rugae** [sing. ruga] **غُضون** [ف: غَضَن]
rugae area باحَةُ الغُضون (في الحَنَك)
rugae gastricae غُضونُ المَعِدَة
rugae of scrotum غُضونُ الصَّفَن
rugae of stomach غُضونُ المَعِدة
rugae of urinary bladder غُضونُ المَثانَة
rugae of vagina غُضونُ المَهْبِل
rugae zone مِنْطَقَةُ الغُضون (باحَةُ الغُضون) (في الحنك)
**rugose** **مُغَضَّن**
**rum nose** (rhinophyma) **الأَنْفُ النَّبيذِيُّ اللَّوْن** (فِيمَةُ الأَنْف)
**rump** **الرِّدْف؛ الكَفَل**
**Ruysch's glomeruli** (glomeruli renis) **كُبَيباتُ رويش** (كُبَيباتُ الكُلْيَة)
**Ruysch's membrane** (lamina chorioido capillaris) **غِشاءُ رويْش** (الصَّفيحَةُ المَشيمَوِيَّةُ الشَّعَيرِيَّة)
**Ruysch's muscle** **عَضَلَةُ رويش** (النَّسيجُ العَضَلِيُّ لِقاعِ الرَّحِم)
**Ruysch's tube** **أُنْبوبُ رويش** (في الحاجز الأنفي)
**Ruysch's tunic** (lamina choriocapillaris) **غِلالَةُ رويش** (الصَّفيحَةُ المَشيمانِيَّةُ الشُّعَيرِيَّة)
**ruyschian membrane** (lamina choroidocapillaris) **غِشاءُ روْيش** (الصَّفيحَةُ المَشيمَوِيَّةُ الشُّعَيرِيَّة)

# S

**S-plasty** **رَأْبٌ سينيّ**
**SA node** (sinoatrial node) **العُقْدَةُ الجَيْبِيَّةُ الأُذَيْنِيَّة**
**saber shin** **الظُّنْبوبُ الضَّالِع**
**sabot heart** (coeur en sabot) **قَلْبٌ مَرْكوبِيّ**
**sac** **كيس**
**saccate** **كيسِيُّ الشَّكْل؛ مُتَكَيِّس**
**sacci** [sing. saccus] **أَكْياس** [ف: كيس]
**sacciform** **كِيسِيُّ الشَّكْل**
sacciform ligament (capsula articularis radioulnaris distalis) الرِّباطُ الكيسِيُّ الشَّكْل (مِحْفَظَةُ المَفْصِلِ الكُعْبُرِيِّ الزَّنْدِيِّ القاصِي)
sacciform recess of articulation of elbow رَدْبُ مَفْصِلِ المِرْفَقِ الكيسِيُّ
sacciform recess of distal radioulnar articulation رَدْبُ المَفْصِلِ الكُعْبُرِيِّ الزَّنْدِيِّ القَاصِي الكيسِيُّ
**saccular** **كِيسِيّ**
saccular gland غُدَّةٌ كيسِيَّة
saccular nerve عَصَبُ الكُيَيْس
saccular spot (macula sacculi) بُقْعَةُ الكُيَيس
**sacculated** **مُكَيَّس؛ مُتَكَيِّس**
sacculated bladder مَثانَةٌ كُيَيسِيَّة
**sacculation** **تَكَيُّس**
sacculations of colon (haustra coli) التَّكَيُّسات القولونِيَّة (القُبَيباتُ القُولُونِيَّة)
**saccule** **كُيَيْس**
saccule of larynx الكُيَيْسُ الحَنْجَرِيّ
**sacculi** [sing. sacculus] **1. كُيَيْسات** [ف: كُيَيس] **2. كُيَيْسِيّ**
sacculi alveolares TA الكُيَيْساتُ السِّنْخِيَّة
**sacculocochlear** **كُيَيْسِيٌّ قَوقَعِيّ**
sacculocochlear canal القَناةُ الكُيَيْسِيَّةُ القَوْقَعِيَّة
**sacculoutricular** **كُيَيسِيٌّ قُرَيبِيّ**
sacculoutricular canal, sacculoutricular duct القَناةُ الكُيَيسِيَّةُ القُرَيبِيَّة

**sacculus TA** [pl. sacculi] **كُيَيس** [ج: كُيَيْسات]
sacculus endolymphaticus كُيَيسُ اللِّمْفِ الباطِن
sacculus lacrimalis كُيَيسُ الدَّمْع
sacculus laryngis TA كُيَيسُ الحَنْجَرَة
sacculus proprius الكُيَيسُ المَخْصُوص
sacculus rotundus الكُيَيسُ المُسْتدير
sacculus sphaericus كُيَيسٌ كُرَوِيّ
sacculus vestibularis كُيَيسُ الدِّهْليز
**saccus TA** [pl. sacci] **كِيْس** [ج: أَكْياس]
saccus conjunctivalis TA الكِيْسُ المُلْتَحِمِيّ
saccus endolymphaticus TA كِيْسُ اللِّمْفِ الباطِن
saccus lacrimalis TA كِيْسُ الدَّمْع
saccus vaginalis TA الكِيْسُ المَهْبِلِيّ
**sacrad** **باتِّجاهِ العَجُز**
**sacral** **عَجُزِيّ**
sacral artery شِرْيانٌ عَجُزِيّ
sacral bone (os sacrum TA) عَظْمُ العَجُز
sacral canal 1. النَّفَقُ العَجُزِيّ 2. قَناةٌ عَجُزِيَّة
sacral cornu قَرْنٌ عَجُزِيّ
sacral crest (crista sacralis mediana) العُرْفُ العَجُزِيّ (العُرْفُ الإِنْسِيُّ للعَجُز)
sacral flexure of rectum الثَّنْيَةُ العَجُزِيَّةُ للمُسْتَقيم
sacral foramen ثُقْبَةٌ عَجُزِيَّة
sacral ganglia العُقَدُ العَجُزِيَّة
sacral hiatus فُرْجَةٌ عَجُزِيَّة
sacral horn القَرْنُ العَجُزِيّ
sacral index المَنْسَبُ العَجُزِيّ
sacral lymphatic plexus الضَّفيرَةُ العَجُزِيَّةُ اللِّمْفِيَّة
sacral nerve عَصَبٌ عَجُزِيّ
sacral parasympathetic nuclei النَّوَى اللَّاوُدِّيَّةُ العَجُزِيَّة
sacral plexus الضَّفيرَةُ العَجُزِيَّة
sacral promontory طَنَفُ العَجُز
sacral region النَّاحِيَةُ العَجُزِيَّة

sacral segment قِطْعَةٌ عَجُزِيَّة
sacral triangle المُثَلَّثُ العَجُزِيّ
sacral tuberosity الأُحْدوبَةُ العَجُزِيَّة
sacral vein وَرِيدٌ عَجُزِيّ
sacral vertebra فِقْرَةٌ عَجُزِيَّة
sacral vertebrae (vertebrae sacrales TA) الفِقْراتُ العَجُزِيَّة

**sacro-** سابقة بمعنى **العَجُز**
**sacroanterior** (position) **عَجُزِيٌّ أماميّ** (وَضع)
**sacrococcygeal** **عَجُزِيٌّ عُصْعُصِيّ**
sacrococcygeal artery (arteria sacralis mediana) الشِّرْيانُ العَجُزِيُّ العُصْعُصِيّ (الشِّرْيانُ العَجُزِيُّ النّاصِف)
sacrococcygeal articulation (junctura sacrococcygea TA) المَفْصِلُ العَجُزِيُّ العُصْعُصِيّ (المَوصِلُ العَجُزِيُّ العُصْعُصِيّ)
sacrococcygeal column العَمودُ العَجُزِيُّ العُصْعُصِيّ
sacrococcygeal joint المَفْصِلُ العَجُزِيُّ العُصْعُصِيّ
sacrococcygeal notch الثُّلْمَةُ العَجُزِيَّةُ العُصْعُصِيَّة
sacrococcygeal region النّاحِيَةُ العَجُزِيَّةُ العُصْعُصِيَّة
sacrococcygeal synchondrosis (junctura sacrococcygea) الالْتِحامُ الغُضْروفِيُّ العَجُزِيُّ العُصْعُصِيّ (المَوصِلُ العَجُزِيُّ العُصْعُصِيّ)

**sacrococcyx** **العَجْصُ** (العَجُزُ والعُصْعُص)
**sacrogenital fold** (plica rectouterina) **الطَّيَّةُ العَجُزِيَّةُ التَّناسُلِيَّة** (الثَّنِيَّةُ المُسْتَقيمِيَّةُ الرَّحِمِيَّة)
**sacroiliac** **عَجُزِيٌّ حَرْقَفِيّ**
sacroiliac articulation, sacroiliac joint المَفْصِلُ العَجُزِيُّ الحَرْقَفِيّ

**sacrolumbar** **عَجُزِيٌّ قَطَنِيّ**
**sacropelvic** **عَجُزِيٌّ حَوضِيّ**
sacropelvic surface of the ilium السَّطْحُ العَجُزِيُّ الحَوضِيُّ للحَرْقَفَة

**sacroperineal** **عَجُزِيٌّ عِجانِيّ**
**sacroposterior** (position) **عَجُزِيٌّ خَلْفِيّ** (وَضع)
**sacropromontory** **طَنَفُ العَجُز**
**sacropubic** **عَجُزِيٌّ عانِيّ**
sacropubic diameter القُطْرُ العَجُزِيُّ العانِيّ

**sacrosciatic** **عَجُزِيٌّ إِسْكِيّ**
**sacrospinal** 1. **عَجُزِيٌّ نُخاعِيّ** 2. **عَجُزِيٌّ شَوْكِيّ**
sacrospinal ligament, sacrospinous ligament الرِّباطُ العَجُزِيُّ الشَّوْكِيّ

**sacrotransverse** **عَجُزِيٌّ مُسْتَعْرِض**
**sacrotuberal, sacrotuberous** **عَجُزِيٌّ حَدَبِيّ**
sacrotuberal ligament, sacrotuberous ligament الرِّباطُ العَجُزِيُّ الحَدَبِيّ

**sacrouterine** **عَجُزِيٌّ رَحِمِيّ**
**sacrovertebral** **عَجُزِيٌّ فِقْرِيّ**
sacrovertebral angle الزّاوِيَةُ العَجُزِيَّةُ الفَقارِيَّة

**sacrum** **العَجُز**
**saddle** **سَرْج**
saddle arch قَوسٌ سَرْجِيَّةُ الشَّكْل (في الحَنَك)
saddle articulation, saddle joint (sellar joint) مَفْصِلٌ سَرْجِيّ
saddle nose, saddle-back nose أَنْفٌ سَرْجِيّ
saddle-shaped arch قَوسٌ سَرْجِيَّةُ الشَّكْل (في الحَنَك)

**sagittal** **سَهْمِيّ**
sagittal crest العُرْفُ السَّهْمِيّ
sagittal diameter القُطْرُ السَّهْمِيّ
sagittal fissure of liver (fossa sagittalis sinistra hepatis) الشَّقُّ السَّهْمِيُّ للكَبِد (الحُفْرَةُ السَّهْمِيَّةُ اليُسْرَى الكَبِدِيَّة)
sagittal fontanelle اليافوخُ السَّهْمِيّ
sagittal groove التَّلَمُ السَّهْمِيّ
sagittal plane المُسْتَوَى السَّهْمِيّ
sagittal section مَقْطَعٌ سَهْمِيّ
sagittal sinus الجَيبُ السَّهْمِيّ
sagittal sulcus of frontal bone التَّلَمُ السَّهْمِيُّ للعَظْمِ الجَبْهِيّ
sagittal sulcus of occipital bone التَّلَمُ السَّهْمِيُّ للعَظْمِ القَذالِيّ
sagittal sulcus of parietal bone التَّلَمُ السَّهْمِيُّ للعَظْمِ الجِدارِيّ

sagittal suture الدَّرْزُ السَّهْمِيّ

**sagittalis TA** سَهْمِيّ

sagittalis ossis occipitalis التَّلَمُ السَّهْمِيُّ للعَظْمِ القَذالِيّ

**salient** بَارِز

**saliva** لُعاب

**salivary** لُعابِيّ

salivary center مَرْكَزٌ لُعابِيّ

salivary gland غُدَّةٌ لُعابِيَّة



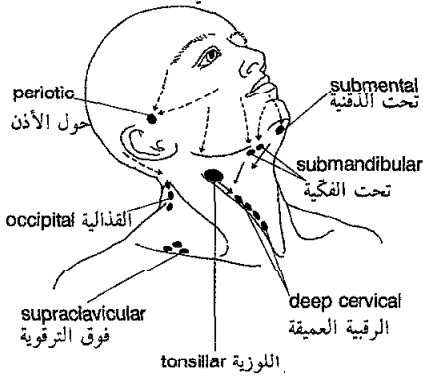

**salivary glands** الغدد اللعابية

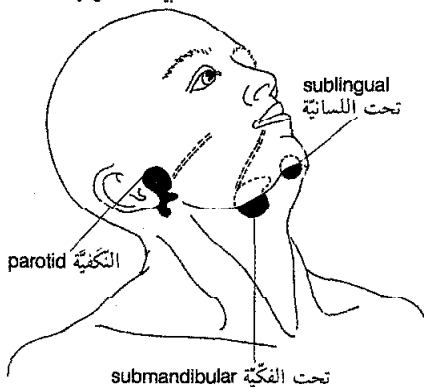

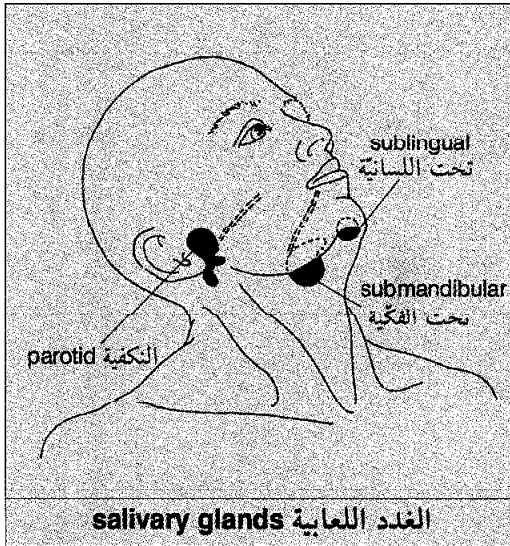

**salivation center** مَرْكَزُ الإِلْعاب

**salivatory** لُعابِيّ

salivatory duct قَناةٌ لُعابِيَّة

salivatory gland غُدَّةٌ لُعابِيَّة

**salping-** 1. سابقة بمعنى **البُوْقِ الرَّحِمِيّ** 2. سابقة بمعنى **النَّفِيْرِ السَّمْعِيّ**

**salpingeal** (1 . uterine tube 2. auditory tube) 1. **بُوقِيّ** (في الرحم) 2. **نَفيرِيّ** (في الأذن)

**salpingion** **النُّفَيْرَى** (نقطة تشريحية على السطح السفلي لقِمَّة العظم الصدغي)

**salpingo-** 1. سابقة بمعنى **البُوْقِ الرَّحِمِيّ** 2. سابقة بمعنى **النَّفِيْرِ السَّمْعِيّ**

**salpingonasal** نَفيرِيٌّ أَنْفِيّ

salpingonasal fold الطَّيَّةُ النَّفيرِيَّةُ الأَنْفِيَّة

**salpingopalatal, salpingopalatine** نَفيرِيٌّ حَنَكِيّ

**salpingopalatine fold** الطَّيَّةُ النَّفيرِيَّةُ الحَنَكِيَّة

**salpingopharyngeal** نَفيرِيٌّ بُلْعومِيّ

salpingopharyngeal fold الطَّيَّةُ النَّفيرِيَّةُ البُلْعومِيَّة

salpingopharyngeal ligament (plica salpingopharyngea) الرِّباطُ النَّفيرِيُّ البُلْعومِيّ (الثَّنِيَّةُ النَّفيرِيَّةُ البُلْعومِيَّة)

salpingopharyngeal muscle العَضَلَةُ النَّفيرِيَّةُ البُلْعومِيَّة

**salpingostaphyline** نَفيرِيٌّ لَهاتِيّ

**salpinx** بُوْق

salpinx auditiva (tuba auditiva) النّفير

salpinx uterina (tuba uterina) البوق

**Salus' arch** **قَوسُ سالُس** (قَوسُ وَريدِ الشَّبَكِيَّةِ عِنْدَ عُبورِهِ فَوقَ شِرْيانِها)

**salvatella vein** الوَرِيدُ الخِنْصَرِيّ

**Santorini's canal** (ductus pancreaticus accessorius) **قَناةُ سانْتوريني** (القَناةُ البَنْكِرْياسِيَّةُ الإضافِيَّة)

**Santorini's cartilage** (cartilago cornu culata) **غُضْروفُ سانتوريني** (الغُضروفُ القُرَيْنِيّ)

**Santorini's ligament** (ligamentum cricopharyngeum) **رِباطُ سانتوريني** (الرِّباطُ الحِلْقِيُّ البُلْعومِيّ)

**Santorini's muscle** (1. musculus risorius 2. musculus incisurae helicis) **عَضَلَةُ سانتوريني** (1. العَضَلَةُ الضَّحِكِيَّةُ 2. العَضَلَةُ التَّلَمِيَّةُ الحِتارِيَّة)

**Santorini's plexus** (plexus prostaticus) **ضَفيرَةُ سانتوريني** (الضَّفيرَةُ البرُوسْتاتِيَّة)

**saphena** (vena saphena) **صافِن** (الوَريدُ الصَّافِن)

**saphenofemoral** صافِنِيٌّ فَخِذِيّ

**saphenous** صافِن [ج: صَوافِن]

saphenous nerve العَصَبُ الصَّافِن

saphenous opening (hiatus saphenus) الفُتْحَةُ الصَّافِنِيَّة (فُرْجَةُ الصَّافِن)

**Sappey's ligament** **رِباطُ سابي** (الجُزْءُ الثَّخينُ الخَلْفِيُّ مِن مِحْفَظَةِ المَفْصِلِ الصُّدْغِيِّ الفَكِّيّ)

**Sappey's subareolar plexus** **ضَفيرَةُ سابي تَحْتَ الهالَة** (ضفيرة لمفية تحت حلمة الثدي)

**sarcous** عَضَلِيّ

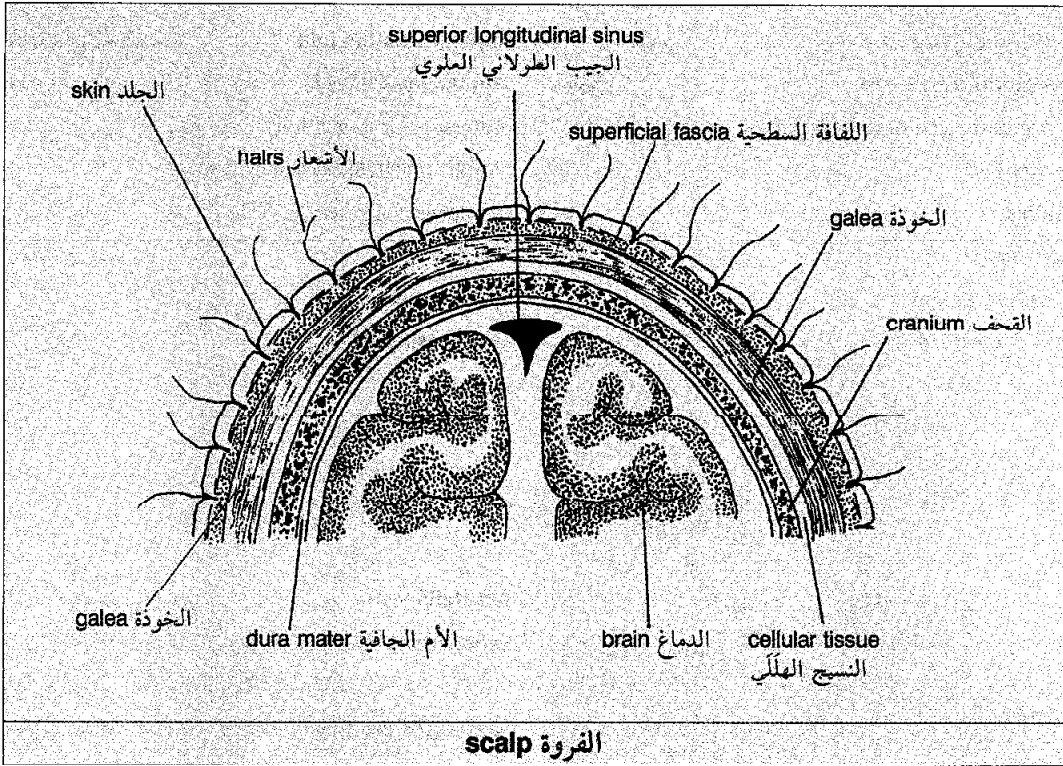

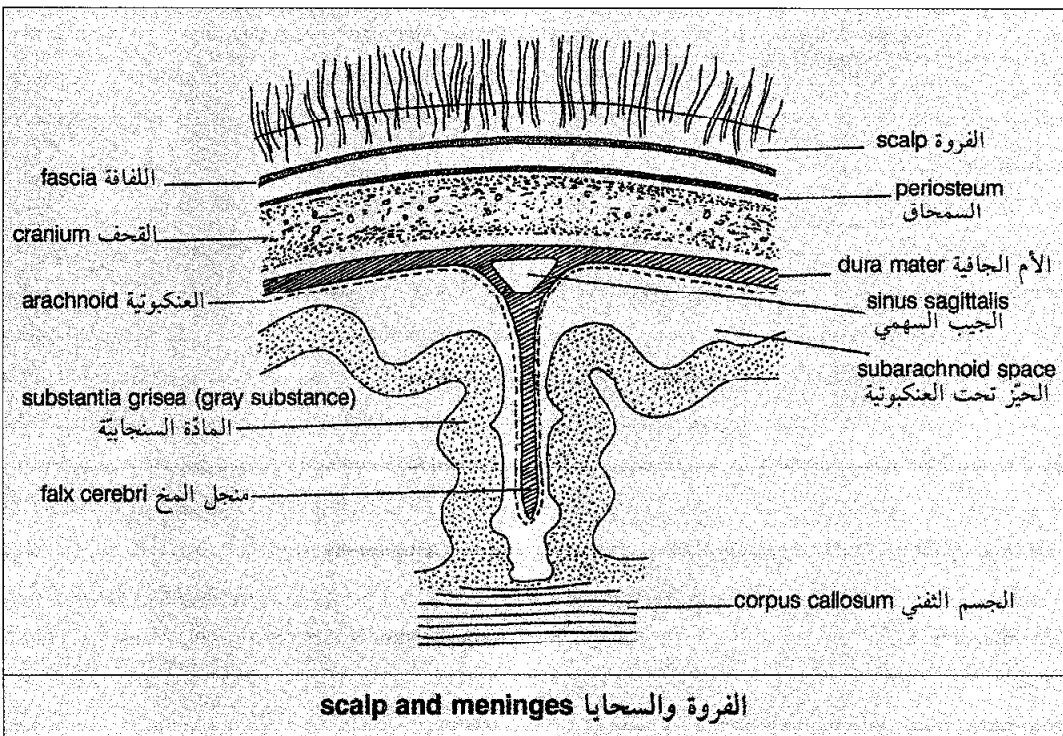

superior longitudinal sinus الجيب الطولاني العلوي
skin الجلد
superficial fascia اللفافة السطحية
hairs الأشعار
galea الخوذة
cranium القحف
galea الخوذة
dura mater الأم الجافية
brain الدماغ
cellular tissue النسيج الهلَلي

**scalp الفروة**

scalp الفروة
fascia اللفافة
periosteum السمحاق
cranium القحف
dura mater الأم الجافية
arachnoid العنكبوتية
sinus sagittalis الجيب السهمي
subarachnoid space الحيّز تحت العنكبوتية
substantia grisea (gray substance) المادّة السنجابيّة
falx cerebri منجل المخ
corpus callosum الجسم الثفني

**scalp and meninges الفروة والسحايا**

**sartorius muscle** **العَضَلَةُ الخَيَّاطِيَّة**

**satiety center** **مَرْكَزُ الشِّبَع**

**Sattler's layer** **طَبَقَةُ ساتْلَر** (طبقة وعائية في المشيمية)

**scabbard trachea** **رُغامَى شَبِيْهَةٌ بِغِمْدِ السَّيْف**

**scala TA** [pl. scalae] **سِقالَة** [ج: سِقالات]

scala media السِّقالَةُ الوُسْطَى

scala of Lewenberg سِقالَة لوفنبرغ

scala tympani TA السِّقالَةُ الطَّبْلِيَّة

scala vestibuli TA السِّقالَةُ الدِّهْليزِيَّة

**scalae** [sing. scala] **سِقالات** [ف: سِقالة]

**scalariform** **سِقالِيُّ الشَّكْل**

**scalene** **أَخْمَعِيّ**

scalene fascia (membrana suprapleuralis) اللِّفافَةُ الأَخْمَعِيَّة (الغِشاءُ فَوقَ الجَنْبَة)

scalene tubercle (tuberculum musculi scaleni anterioris) الحُدَيبَةُ الأَخْمَعِيَّة (حُدَيبَةُ العَضَلَةِ الأَخْمَعِيَّةِ الأَمامِيَّة)

**scalenus** **العَضَلَةُ الأَخْمَعِيَّة**

**scalp** **الفروة**

**scaly suture** (sutura squamosa) **دَرْزٌ حَرْشَفِيّ** (دَرْزٌ صَدَفِيّ)

**scapha TA** **المِصْباب** (وَهْدَةٌ في صيوان الأذن الظاهرة)

**scaphion** (basis cranii externa) **القُصَيْعَى** (قاعِدَةُ القِحْفِ الظّاهِرَة)

**scapho-** سابقة بمعنى **الزَّوْرَق؛ القارِب**

**scaphoid** **الزَّوْرَقِيّ** (العَظْمُ الزَّوْرَقِيّ) (في القدم)؛ **القارِبِيّ** (العَظْمُ القارِبِيّ) (في اليد)

scaphoid bone of foot (os naviculare TA) العَظْمُ الزَّورَقِيّ

scaphoid bone of hand (os scaphoideum TA) العَظْمُ القارِبِيّ

scaphoid fossa (1. scapha 2. fossa triangularis auriculae) الحُفْرَةُ الزَّورَقِيَّة (1. المِصْبابُ 2. الحُفْرَةُ الأُذُنِيَّةُ المُثَلَّثِيَّة)

scaphoid fossa of sphenoid bone الحُفْرَةُ الزَّورَقِيَّةُ للعَظْم الوَتَدِيّ

**scaphula** (scaphoid fossa) **الحُفْرَةُ الزَّوْرَقِيَّة**

**scapi** [sing. scapns] **سَقائب** [ف: سَقيبة]

**scapulacromial** **كَتِفِيٌّ أَخْرَمِيّ**

**scapula** [pl. scapulae] **عَظْمُ الكَتِف** [ج: عِظامُ الأَكْتاف]

**scapular** **كَتِفِيّ**

scapular bone (scapula) عَظْمُ الكَتِف

scapular extremity of clavicle النِّهايَةُ الكَتِفِيَّةُ للتَّرْقُوَة

scapular head of triceps brachii muscle (caput longum musculi tricipitis brachii) الرَّأْسُ الكَتِفِيُّ




**the scapula لوح الكتف**

للعَضَلَةِ الثُّلاَثِيَّةِ الرُّؤوسِ العَضُدِيَّة (الرَّأسُ الطَّويلُ لِلعَضَلَةِ الثُّلاَثِيَّةِ الرُّؤوسِ العَضُدِيَّة)

scapular head of triceps extensor cubiti muscle (caput longum musculi tricipitis brachii) الرَّأسُ الكَتِفِيُّ للعَضَلَةِ الثُّلاَثِيَّةِ الرُّؤوسِ الباسِطَةِ للمِرْفَق (الرَّأسُ الطَّويلُ لِلعَضَلَةِ الثُّلاَثِيَّةِ الرُّؤوسِ العَضُدِيَّة)

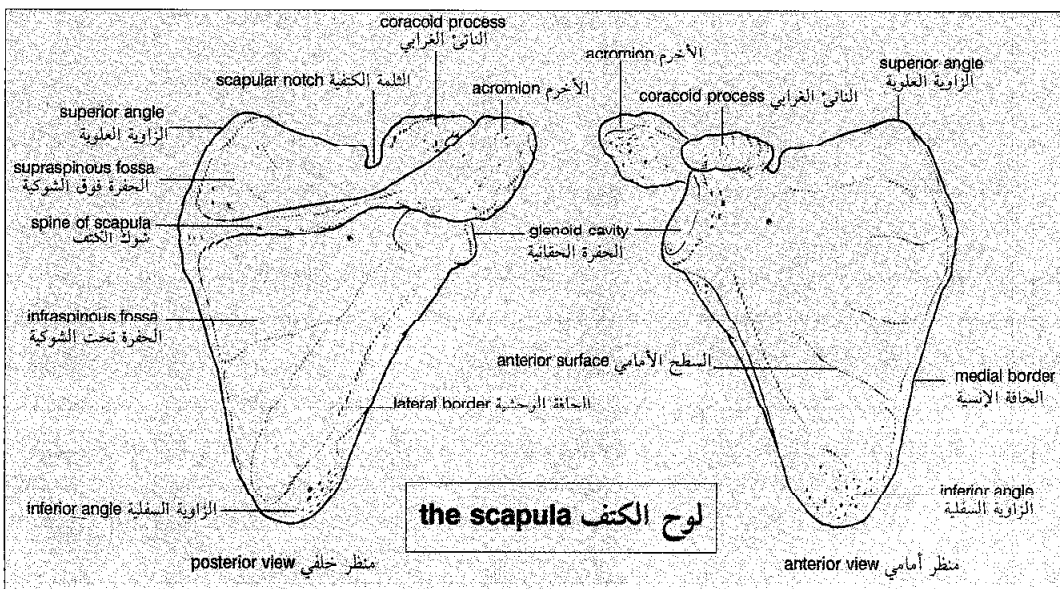

scapular line خَطٌّ كَتِفِيّ

scapular notch الثُّلْمَةُ الكَتِفِيَّة

scapular region النَّاحِيَةُ الكَتِفِيَّة

scapular tuberosity of Henle (processus coracoideus scapulae) الأُحْدوبَةُ الكَتِفِيَّةُ لِهِنله (النَّاتِىءُ الغُرابِيُّ للكَتِف)

**scapuloanterior** كَتِفِيٌّ أماميّ

**scapuloclavicular** كَتِفِيٌّ تَرْقُوِيّ

scapuloclavicular articulation, scapuloclavicular joint المَفْصِلُ الكَتِفِيُّ التَّرْقُوِيّ

**scapulocoracoid** كَتِفِيٌّ غُرابِيّ

**scapulocostal** كَتِفِيٌّ ضِلْعِيّ

**scapulohumeral** كَتِفِيٌّ عَضُدِيّ

**scapuloposterior** كَتِفِيٌّ خَلْفِيّ

**scapulothoracic** كَتِفِيٌّ صَدْرِيّ

scapulothoracic angle الزَّاوِيَةُ الكَتِفِيَّةُ الصَّدْرِيَّة

**scapulovertebral** كَتِفِيٌّ فِقْرِيّ

**scapus TA** [pl. scapi] سَقِيبَة [ج: سَقائب]

scapus penis (corpus penis) سَقِيبَةُ القَضيب (جِسْمُ القَضيب)

scapus pili TA سَقِيبَةُ الشَّعْرَة

**Scarpa's fascia** لِفافَةُ سكارْبا (الطبقة العميقة من اللفافة تحت جلد البطن)

**Scarpa's membrane** (membrana tympani secundaria) غِشاءُ سكارْبا (الغِشاءُ الطَّبْلِيُّ الثَّانَوِيّ)

**Scarpa's nerve** (nervus nasopalatinus) عَصَبُ سكارْبا (العَصَبُ الأَنْفِيُّ الحَنَكِيّ)

**Scarpa's sheath** (fascia cremasterica) غِمْدُ سكاربا (اللِفافَةُ المُشَمِّرَة)

**Scarpa's shoe** حِذاءُ سكارْبا (لمعالجة تشوهات القدم)

**Scarpa's triangle** (trigonum femorale) مُثَلَّثُ سكاربا (المُثَلَّثُ الفَخِذِيّ)

**schindylesis** تَمَفْصُلٌ ميزابِيّ

**Schlemm's canal** (sinus venosus sclerae TA) قَناةُ شليم (الجَيبُ الوَريدِيُّ لِلصُّلْبَة)

**Schmidt's node** عُقَدُ شميت (القطعة المغمدة من الليف العصبي بين عقدتي رانفيه)

**Schmidt-Lanterman segment** (medullary segment) قِطْعَةُ شميتْ لاَنْترمان (قِطْعَةٌ نُخاعِيَّة)

**Schmorl's node** عُقْدَةُ شمُورْل (عيب غير منتظم في حافة الفقرة)

**Schmorl's nodule** عُقَيْدَةُ شمورل (في الصورة الشعاعية للغضروف الفقري المنزلق)

**schneiderian membrane** (tunica mucosa nasi) غِشاءُ شنايدر (الغِلالَةُ المُخاطِيَّةُ لِلأَنْف)

**Schoemaker's line** خَطُّ شُوميكر

**Schultz's bundle** (fasciculus longitudinalis dorsalis) حُزْمَةُ شولتز (الحُزْمَةُ الطُولانِيَّةُ الظَّهْرانِيَّة)

**Schultze 's tract** (semilunar tract) سَبيلُ شولتسه (السَّبيلُ الهِلاَلِيّ)

**Schultze's bundle** (interfascicular fasciculus) حُزْمَةُ شولتسه (الحُزْمَةُ بَينَ الحُزَم)

**Schwalbe's anterior border ring** حَلَقَةُ الحافَةِ الأَمامِيَّةِ لشفالبه (في العين)

**Schwalbe's fissure** (fissura choroidea) شَقُّ شفالبة (شَقُّ المَشيمِيَّة)

**Schwalbe's line** خَطُّ شفالْبه

**Schwalbe's ring** حَلَقَةُ شفالْبه (في العين)

**Schwann's membrane** (neurilemma) غِشاءُ شفان (غِمْدُ اللِّيفِ العَصَبِيّ)

**Schweigger-Seidel sheath** غِمْدُ شفايغر – زايدل (غِمْدُ الفُروعِ الشِّرْيانِيَّةِ فِي الطِّحال)

**sciatic** وَرِكِيّ

sciatic artery (arteria comitans nervi ischiadici) الشِّرْيانُ الوَرْكِيّ (الشِّرْيانُ المُرافِقُ لِلْعَصَبِ الوَرْكِيّ)

sciatic bursa of obturator internus muscle الجِرابُ الإِسْكِيُّ للعَضَلَةِ المُسِدَّةِ الغائِرَة

sciatic nerve العَصَبُ الوَرِكِيّ

sciatic spine الشَّوكَةُ الإِسْكِيَّة

**scissors' dissection** **تَشْرِيحٌ بالمِقَصّ**

**scissura** (incisura) **ثُلْمَة**

**sclera TA** [pl. sclerae] **الصُّلْبَة** [ث: الصُّلْبَتان]

**scleral** **صُلْبَوِيّ**

scleral canal نَفَقُ الصُّلْبَة

scleral conjunctiva مُلْتَحِمَةُ الصُّلْبَة

scleral framework هَيكَلُ الصُّلْبَة

scleral furrow (sulcus sclerae) تَلَمُ الصُّلْبَة

scleral ring حَلَقَةُ الصُّلْبَة

scleral spur مِهْمازٌ صُلْبَوِيّ

**scleroconjunctival** **صُلْبَوِيٌّ مُلْتَحِمِيّ**

**sclerocornea** **الصُّلْبَةُ والقَرْنِيَّة**

**sclerocorneal** **صُلْبَوِيٌّ قَرْنَوِيّ**

sclerocorneal junction (limbus cornea) المَوصِلُ القَرْنَوِيُّ الصُّلْبَوِيُّ (حُوفُ القَرْنِيَّة)

**scleromeninx** (dura mater) **السِّحَاءَةُ الصَّلْبَةُ** (الأُمُّ الجافِيَة)

**scleroskeleton** **الهَيكَلُ العَظْمِيُّ اللِّيفِيُّ المَنْشَأ**

**sclerotic** **تَصَلُّبِيّ؛ مُتَصَلِّب**

sclerotic coat (the sclera) الصُّلْبَة

sclerotic mastoid خُشَّاءٌ مُتَصَلِّب

sclerotic ring حَلَقَةُ الصُّلْبَة

**scleroticochoroidal canal** **النَّفَقُ الصُّلْبَوِيُّ المَشِيمَوِيُّ**

**sclerotogenous layer** **الطَّبَقَةُ المُوَلِّدَةُ للهَيكَل**

**sclerozone** **مَغْرِزُ العَضَلَة**

**scolopsia** **دَرْزٌ حَرُوك**

**scrobiculate** **مُوَهَّد**

**scrobiculus cordis** (fossa epigastrica) **الوَهَيْدَةُ القَلْبِيَّة** (الحُفْرَةُ الشُّرْسوفِيَّة)

**scrotal** **صَفَنِيّ**

scrotal ligament of testis (gubernaculum testis) الرِّباطُ الصَّفَنِيُّ للخُصْيَة (رَسَنُ الخُصيَة)

**scrotum** **صَفَن**

**scute** **تُرْس**

**scutate** (scutiform) **تُرْسِيُّ الشَّكْل**

**scutellum** **قُصَيْعَة**

**scutiform** **تُرْسِيُّ الشَّكْل**

**scutula** [sing. scutulum] **قُصَيْعَات** [ف: قُصَيعَة]

**scutular** **تُرَيْسِيّ**

**scutulum** [pl. scutula] **قُصَيْعَة** [ج: قُصَيعات]

**scutum** **تُرْس**

scutum pectoris (sternum) التُّرْسُ الصَّدْرِيّ (القَصّ)

**scyphiform, scyphoid** **فِنْجانِيُّ الشَّكْل**

**sebaceous** **زُهْمِيّ**

sebaceous duct قَناةٌ زُهْمِيَّة

sebaceous follicle جُرَيبٌ زُهْمِيّ

sebaceous horn قَرْنٌ زُهْمِيّ

sebaceous tubercle (milium) دَرَنَةٌ دُهْنِيَّة (دُخَينَة)

**Sebileau's hollow** **تَجْوِيفُ سيبيلو** (منطقة تحت اللسان)

**second** **ثاني**

second head of triceps brachii muscle (caput laterale musculi tricipitis brachii) الرَّأْسُ الثَّانِي للعَضَلَةِ الثُّلاثِيَّةِ الرُّؤوسِ العَضُدِيَّة (الرَّأْسُ الوَحْشِيُّ لِلعَضَلَةِ الثُّلاثِيَّةِ الرُّؤوسِ العَضُدِيَّة)

second incisor القاطِعَةُ الثَّانِيَة (الرَّباعِيَّة) [ج: الرَّباعِيَّات]

second nerve (optic nerve) العَصَبُ القِحْفِيُّ الثَّانِي (العَصَبُ البَصَرِيُّ)

second premolar الضَّاحِكَةُ الثَّانِيَة

second ventricle of cerebrum (ventriculus lateralis cerebri) البُطَينُ المُخِّيُّ الثَّاني (البُطَينُ المُخِّيُّ الجانِبِيّ)

**secondary** **ثانَوِيّ**

secondary auditory area الباحَةُ السَّمْعِيَّةُ الثَّانَوِيَّة

secondary bronchi قَصَباتٌ ثانَوِيَّة

secondary choana المَنْعَرُ الثَّانَوِيُّ

secondary diaphragm (diaphragma urogenitale) الحِجابُ الثَّانَوِيّ (الحِجابُ البَولِيُّ التَّناسُلِيّ)

secondary fissure (fissura secunda cerebelli) الشَّقُّ الثَّانَوِيّ (الشَّقُّ الثَّانَوِيُّ لِلمُخَيخ)

secondary follicle جُرَيبٌ ثانَوِيّ

secondary lobule of lung الفُصَيصُ الرِّئَوِيُّ الثَّانَوِيّ

secondary nodule عُقَيْدَةٌ ثانَوِيَّة

secondary palate الحَنَكُ الثَّانَوِيّ

secondary processes نَواتِئُ ثانَوِيَّة
secondary tympanic membrane غِشاء الطَّبْل الثَّانَوِيّ
secondary villus زُغابَةٌ ثانَوِيَّة (في المشيماء)
secondary visual area الباحَةُ البَصَرِيَّةُ الثَّانَوِيَّة
secondary visual cortex القِشْرَةُ البَصَرِيَّةُ الثَّانَوِيَّة
secondary vitreous زُجاجِيٌّ ثانَوِيّ
**secretory** **إفْرازِيّ**
secretory capillaries شُعَيراتٌ إفْرازِيَّة
secretory duct قَناةٌ إفْرازِيَّة
secretory granules حُبَيباتٌ إفْرازِيَّة
secretory nerve عَصَبٌ إفْرازِيّ
secretory piece القِطْعَةُ الإفْرازِيَّة
secretory portions أَقْسَامٌ مُفْرِزَة
**sectio** [pl. sectiones] **تقطيعة** [ج: تَقاطيع]
sectio lateralis التَّقْطيعَةُ الوَحْشِيَّة
sectio mediana التَّقْطيعَةُ النَّاصِفَة
**section** **1. قَطْع 2. مَقْطَع**
**sectiones** [sing. sectio] **تَقاطيع** [ف: تَقْطيعَة]
sectiones cerebelli تَقاطيعُ المُخَيخ
sectiones corporum quadrigeminorum تَقاطيعُ الأَجْسامِ الرُّباعِيَّةِ التَّوائِم
sectiones hypothalami تَقاطيعُ الوِطاء
sectiones isthmi تَقاطيعُ البَرْزَخ
sectiones medullae spinalis TA تَقاطيعُ النُّخاع
sectiones pontis TA تَقاطيعُ الجِسْر
sectiones telencephali تَقاطيعُ الدِّماغِ الانْتِهائِيّ
sectiones thalamencephali TA تَقاطيعُ الدِّماغِ المِهادِيّ
sectiones thalami et metathalami تَقاطيعُ المِهادِ والمِهادِ التَّالِي
**Seessel's pocket** **جَيبَةُ سيسيل**
**segment** **قِطْعَة**
segment of Rivinus قِطْعَةُ ريفينوس (من الشق الطبلي)
**segmenta** [sing. segmentum] **قِطَع** [ف: قِطْعَة]
segmenta bronchopulmonalia TA القِطَعُ القَصَبِيَّةُ الرِّئَوِيَّة
segmenta hepatis TA القِطَعُ الكَبِدِيَّة
segmenta medullae spinalis TA القِطَعُ النُّخاعِيَّة
segmenta renalia TA القِطَعُ الكُلْوِيَّة
**segmental** **قِطْعِيّ**
segmental plate صَفيحَةٌ قِطْعِيَّة (في الجنين)
segmental zone مِنْطَقَةٌ قِطْعِيَّة
**segmentation** **تَقَطُّع؛ تَقْطيع**
segmentation nucleus نَواةُ التَّقَطُّع
**segmented** **مُتَقَطِّع؛ مُقَطَّع**
segmented intestine (colon) المِعَى المُقَطَّع (القَوْلُون)
**segmenter** **مُقْتَطِع**
**segmentum TA** [pl. segmenta] **قِطْعَة** [ج: قِطَع]
segmentum arteriale anastomosis arteriovenae glomeriformis TA القِطْعَةُ الشِّرْيانِيَّةُ التَّفاغُرِيَّةُ الشِّرْيانِيَّةُ الوَرِيدِيَّةُ الكُبَيبِيَّةُ الشَّكْل
segmentum venosum anastomosis arteriovenae glomeriformis TA القِطْعَةُ الوَرِيدِيَّةُ التَّفاغُرِيَّةُ الشِّرْيانِيَّةُ الوَرِيدِيَّةُ الكُبَيبِيَّةُ الشَّكْل
**selene unguium** (lunula unguis) **هِلالُ الظُّفُر** (هُلَيلُ الظُّفُر)
**sella TA** [pl. sellae] **سَرْج** [ج: سُرُوج]
sella turcica TA السَّرْجُ التُّرْكِيّ
**sellae** **1. سَرْجِيّ 2. سُرُوج**
**sellar** **سَرْجِيّ**
sellar articulation مَفْصِلٌ سَرْجِيّ
sellar joint (saddle joint) مَفْصِلٌ سَرْجِيّ
**semi-** سابقة بمعنى **النِّصف؛ الجُزْء**
**semicanal** **مِيْزابَة**
semicanal of auditory tube مِيْزابَةُ النَّفير
semicanal of humerus مِيْزابَةُ العَضُد
semicanal of tensor tympani muscle مِيْزابَةُ العَضَلَةِ المُوَتِّرَةِ للطَّبْلَة
**semicanales** [sing. semicanalis] **مَيازيب** [ف: ميزابَة]
**semicanalis TA** [pl. semicanules] **ميزابَة** [ج: مَيازيب]
semicanalis musculi tensoris tympani TA مِيْزابَةُ العَضَلَةِ المُوَتِّرَةِ للطَّبْلَة
semicanalis tubae auditivae TA مِيْزابَةُ النَّفير

**semicartilaginous** جُزْئِيُّ التَّغَضْرُف

**semicircular** هِلاَلِيّ

semicircular line of Douglas خَطُّ دوغلاس الهِلاَلِيّ

semicircular line of frontal bone (linea temporalis ossis frontalis) الخَطُّ الهِلاَلِيُّ لِلعَظْمِ الجَبْهِيّ (الخَطُّ الصُّدْغِيُّ لِلْعَظْمِ الجَبْهِيّ)

semicircular plane of frontal bone (facies temporalis ossis frontalis) السَّطْحُ الهِلالِيُّ للعَظْمِ الجَبْهِيّ (السَّطْحُ الصُّدْغِيُّ لِلعَظْمِ الجَبْهِيّ)

semicircular plane of parietal bone السَّطْحُ الهِلاَلِيُّ للعَظْمِ الجِدارِيّ

semicircular plane of squama temporalis السَّطْحُ الهِلاَلِيُّ للصَّدَفَةِ الصُّدْغِيَّة

**semicrista** عُرْفٌ جُزْئِيّ

**semidecussation** تَصالُبٌ نِصْفِيّ

**semilunar** هِلاَلِيّ

semilunar bone (os lunatum TA) العَظْمُ الهِلاَلِيّ

semilunar cusp الشُّرْفَةُ الهِلاَلِيَّة

semilunar fascia (aponeurosis musculi bicipitis brachii) اللِّفافَةُ الهِلاَلِيَّة (سِفاقُ العَضَلَةِ ذاتِ الرَّأْسَين العَضُدِيَّة)

semilunar fold of conjunctiva الطَّيَّةُ الهِلاَلِيَّةُ لِلمُلْتَحِمَة

semilunar fold of transversalis fascia الطَّيَّةُ الهِلاَلِيَّةُ لِلُّفافَةِ المُسْتَعْرِضَة

semilunar fossa of ulna (incisura trochlearis ulnae) الحُفْرَةُ الهِلاَلِيَّةُ للزَّنْد (الثُّلْمَةُ البَكَرِيَّةُ للزَّنْد)

semilunar incisure (incisura scapulae) الثُّلْمَةُ الهِلاَلِيَّة (ثُلْمَةُ الكَتِف)

semilunar incisure of mandible الثُّلْمَةُ الهِلاَلِيَّةُ لِلفَكِّ السُّفْلِيّ (ثُلْمَةُ الفَكِّ السُّفْلِيّ)

semilunar incisure of radius (incisura ulnaris radii) الثُّلْمَةُ الهِلاَلِيَّةُ لِلكُعْبُرَة (الثُّلْمَةُ الزَّنْدِيَّةُ لِلكُعْبُرَة)

semilunar incisure of scapula الثُّلْمَةُ الهِلاَلِيَّةُ لِلكَتِف

semilunar incisure of sternum (incisura clavicularis sterni) الثُّلْمَةُ الهِلاَلِيَّةُ لِلقَصّ (الثُّلْمَةُ التَّرْقُوِيَّةُ لِلقَصّ)

semilunar incisure of tibia (incisura fibularis tibiae) الثُّلْمَةُ الهِلاَلِيَّةُ لِلظُّنْبُوب (الثُّلْمَةُ الشَّظَوِيَّةُ لِلظُّنبوب)

semilunar incisure of ulna (incisura trochlearis ulnae) الثُّلْمَةُ الهِلاَلِيَّةُ لِلزَّنْد (الثُّلْمَةُ البَكَرِيَّةُ لِلزَّنْد)

semilunar line الخَطُّ الهِلاَلِيّ

semilunar notch of mandible الثُّلْمَةُ الهِلاَلِيَّةُ لِلفَكِّ السُّفْلِيّ

semilunar notch of scapula الثُّلْمَةُ الهِلاَلِيَّةُ لِعَظْمِ الكَتِف

semilunar opening of ethmoid bone (hiatus semilunaris) الفُتْحَةُ الهِلالِيَّةُ لِلعَظْمِ الغِرْبالِيّ (الفُرْجَةُ الهِلاَلِيَّة)

semilunar sulcus of radius التَّلَمُ الهِلاَلِيُّ الكُعْبُرِيّ

semilunar valve صِمامٌ هِلاَلِيّ

**semilunare TA** (os lunatum TA) **العَظْمُ الهِلاَلِيّ**

**semimembranous** **غِشائِيَّةُ النِّصْف** (عضلة)

semimembranous muscle العَضَلَةُ الغِشائِيَّةُ النِّصْف

**seminal** **مَنَوِيّ**

seminal canal القَناةُ المَنَوِيَّة

seminal capsule (vesicula seminalis) المِحْفَظَةُ المَنَوِيَّة (الحُوَيصَلَةُ المَنَوِيَّة)

seminal colliculus الأُكَيمَةُ المَنَوِيَّة (في الإحليل)

seminal crest (colliculus seminalis) العُرْفُ المَنَوِيّ (الأُكَيمَةُ المَنَوِيَّة)

seminal fluid السَّائِلُ المَنَوِيّ

seminal hillock (colliculus seminalis) البُروزُ المَنَوِيّ (الأُكَيمَةُ المَنَوِيَّة)

seminal lake البُحَيرَةُ المَنَوِيَّة

seminal tract السَّبيلُ المَنَوِيّ

seminal vesicle الحُوَيصَلَةُ المَنَوِيَّة

**seminiferous** **ناقِلُ المَنِيّ**

**semiorbicular** (semicircular) **هِلاَلِيّ**

**semioval** **بَيضاوِيّ**

semioval center المَرْكَزُ البَيضاوِيّ

**semipenniform** **نِصْفِيَّةُ الوَتَر** (عضلة)

**semispinal muscle** **العَضَلَةُ الشَّوْكِيَّةُ النِّصْفِيَّة**

semispinal muscle of head العَضَلَةُ الشَّوْكِيَّةُ النِّصْفِيَّة

للرَّأس

semispinal muscle of neck العَضَلَةُ الشَّوْكِيَّةُ النِّصْفِيَّةُ للرَّقَبَة

semispinal muscle of thorax العَضَلَةُ الشَّوْكِيَّةُ النِّصْفِيَّةُ للصَّدْر

**semisulcus** **تَلَمٌ نِصْفِيّ**

**semitendinous** **وَتَرِيَّةُ النِّصْف** (عضلة)

semitendinous muscle العَضَلَةُ الوَتَرِيَّةُ النِّصْف

**sense** **حِسّ؛ حاسَّة**

sense organs أَعْضاءُ الحَواسّ

**sensorial** **مَحَسِّيّ**

**sensorimotor** **حِسِّيٌّ حَرَكِيّ**

sensorimotor area الباحَةُ الحِسِّيَّةُ الحَرَكِيَّة

sensorimotor cortex القِشْرَةُ الحِسِّيَّةُ الحَرَكِيَّة

**sensorium** **مَحَسّ** [ج: مَحاسّ] (1. مركز عصبي حسي 2. مركز الإحساس بالذات)

**sensory** **حِسِّيّ**

sensory apparatus (organa sensuum) أَجْهِزَةُ الحِسّ (أَعْضاءُ الحِسّ)

sensory area بَاحَةٌ حِسِّيَّة

sensory center مَرْكَزٌ حِسِّيّ

sensory circle دائِرَةٌ حِسِّيَّة

sensory cortex القِشْرَةُ الحِسِّيَّة

sensory nerve عَصَبٌ حِسِّيّ

sensory neuron عَصَبُونٌ حِسِّيّ

sensory nucleus نَواةٌ حِسِّيَّة

sensory receptor مُسْتَقْبِلَةٌ حِسِّيَّة

sensory region ناحِيَةٌ حِسِّيَّة

sensory root of ciliary ganglion الجَذْرُ الحِسِّيُّ للعُقْدَةِ الهَدَبِيَّة

sensory root of spinal nerve الجَذْرُ الحِسِّيُّ للعَصَبِ النُّخاعِيّ

sensory root of trigeminal nerve الجَذْرُ الحِسِّيُّ للعَصَبِ الثُّلاثِيِّ التَّوائِم

sensory system الجِهازُ الحِسِّيّ

sensory tract سَبِيلٌ حِسِّيّ

**sentinel** **خافِرَة**

sentinel node عُقْدَةٌ خافِرَة

**sepaloid** **شَبِيهُ الكَأْس**

**septa** [sing. septum] **حَواجِز** [ف: حاجز]

septa interalveolaria mandibulae TA الحَواجِزُ بَيْنَ أَسْناخِ الفَكِّ السُّفْلي

septa interalveolaria maxillae TA الحَواجِزُ بَيْنَ أَسْناخِ الفَكِّ العُلْوِي

septa of testis الحَواجِزُ الخُصْوِيَّة

**septal** **حاجِزِيّ**

septal area بَاحَةٌ حاجِزِيَّة

septal cartilage الغُضْرُوفُ الحاجِزِيّ

septal cartilage of nose غُضْروفُ الحَاجِزِ الأَنْفِيّ؛ **غُضْروفُ الوَتيرَة**

septal gingiva اللِّثَةُ الحاجِزِيَّة

septal nuclei النَّوَى الحاجِزِيَّة

septal space حَيِّزٌ حاجِزِيّ [أسنان]

**septate** **مُحَوْجَز**

**septation** **1. تَحَوْجُز 2. حاجِز**

**septiform** **حاجِزِيُّ الشَّكْل**

**septile** **حاجِزِيّ**

**septo-** سابقة بمعنى **حاجِزِيّ**

**septomarginal** **هامِشِيٌّ حاجِزِيّ**

septomarginal fasciculus الحُزْمَةُ الحاجِزِيَّةُ الهامِشِيَّة

septomarginal tract السَّبِيلُ الحاجِزِيُّ الهامِشِيّ

**septonasal** متعلق **بحاجز الأَنْف؛ وَتيري**

**septula** [sing. septulum] **حُوَيْجِزات** [ف: حُوَيْجِز]

septula testis TA حُوَيجِزَتُ الخُصْيَة

**septulum** [pl. septula] **حُوَيْجِز** [ج: حُوَيْجِزات]

**septum TA** [pl. septa] **حاجِز** [ج: حَواجِز]

septum alveoli الحاجِزُ السِّنْخِيّ

septum atriorum cordis الحَاجِزُ بَيْنَ الأُذَيْنَيْن

septum atrioventriculare cordis TA الحَاجِزُ الأُذَيْنِيُّ البُطَيْنِيُّ القَلْبِيّ

septum auricularum الحَاجِزُ بَيْنَ الأُذَيْنَيْن

septum bulbi urethrae حاجِزُ بَصَلَةِ الإِحْلِيل

الخَلْفِيُّ بَينَ العَضَلاَتِ الشَّظَوِيَّةِ

septum interradiculare الحَاجِزُ بَينَ الجُذور (السِّنِّيَّة)

septum interventriculare cordis TA الحَاجِزُ بَينَ البُطَينَين

septum linguale TA الحَاجِزُ اللِّسانِيّ

septum lucidum TA الحَاجِزُ الشَّفَّاف (في الدماغ)

septum medianum dorsale الحَاجِزُ النَّاصِفُ الظَّهْرانِيّ (للنخاع)

septum medianum posterius TA الحَاجِزُ النَّاصِفُ الخَلْفِيّ (للنخاع)

septum mediastinale الحَاجِزُ المَنْصِفِيّ

septum musculare ventriculorum cordis الحَاجِزُ العَضَلِيُّ بَينَ البُطَينَين

septum nasi TA الحَاجِزُ الأَنْفِيّ

septum nasi osseum TA الحَاجِزُ العَظْمِيُّ للأَنْف، الوَتيرَةُ العَظْمِيَّة

septum of auditory tube حاجِزُ النَّفير

septum of frontal sinuses الحَاجِزُ بَيْنَ الجَيبَين الجَبْهِيَّين

septum of glans penis الحَاجِزُ الحَشَفِيّ

septum of musculotubal canal حاجِزُ القَناةِ العَضَلِيَّةِ النَّفيرِيَّة

septum of scrotum الحَاجِزُ الصَّفَنِيّ

septum of sphenoidal sinuses الحَاجِزُ بَينَ الجَيبَين الوَتِدِيَّين

septum of tongue (septum TA linguae) الحَاجِزُ اللِّسانِيّ

septum of ventricles of heart الحَاجِزُ بَينَ البُطَينَين

septum orbitale TA الحَاجِزُ الحَجَاجِيّ

septum pellucidum TA الحَاجِزُ الشَّفَّاف (في الدماغ)

septum penis TA الحَاجِزُ القَضيبِيّ

septum precommissurale TA الحَاجِزُ أمامَ الصِّوار (في الدماغ)

septum rectovaginale TA الحَاجِزُ المُسْتَقيمِيُّ المَهْبِلِيّ

septum rectovesicale TA الحَاجِزُ المُسْتَقيمِيُّ المَثانِيّ

septum canalis musculotubarii TA حاجِزُ النَّفَقِ النَّفيرِيُّ العَضَلِيّ

septum cartilagineum nasi الحَاجِزُ الغُضْروفِيُّ للأَنْف

septum cervicale intermedium TA الحَاجِزُ الرَّقَبِيُّ المُتَوَسِّط

septum clitoridis الحَاجِزُ البَظْرِيّ

septum corporum cavernosorum clitoridis TA حاجِزُ الجِسْمِ الكَهْفِيّ للبَظْر

septum femorale (Cloqueti), septum femorale TA الحَاجِزُ الفَخِذِيّ (لكلوكه)

septum glandis penis TA الحَاجِزُ الحَشَفِيّ

septum interatriale cordis TA الحَاجِزُ بَينَ الأُذَينَين

septum intermusculare anterius cruris الحَاجِزُ الأَمَامِيُّ بَينَ عَضَلاَتِ السَّاقِ

septum intermusculare anterius fibulare الحَاجِزُ الأَمَامِيُّ بَينَ العَضَلاَتِ الشَّظَوِيَّةِ

septum intermusculare brachii laterale TA الحَاجِزُ الوَحْشِيُّ بَينَ عَضَلاَتِ العَضُدِ

septum intermusculare brachii mediale TA الحَاجِزُ الإِنْسِيُّ بَينَ عَضَلاَتِ العَضُدِ

septum intermusculare cruris anterius TA الحَاجِزُ الأَمَامِيُّ بَينَ عَضَلاَتِ السَّاقِ

septum intermusculare cruris posterius TA الحَاجِزُ الخَلْفِيُّ بَينَ عَضَلاَتِ السَّاقِ

septum intermusculare femoris laterale TA الحَاجِزُ الوَحْشِيُّ بَينَ عَضَلاَتِ الفَخِذِ

septum intermusculare femoris mediale TA الحَاجِزُ الإِنْسِيُّ بَينَ عَضَلاَتِ الفَخِذِ

septum intermusculare humeri laterale الحَاجِزُ الوَحْشِيُّ بَينَ عَضَلاَتِ العَضُدِ

septum intermusculare humeri mediale الحَاجِزُ الإِنْسِيُّ بَينَ عَضَلاَتِ العَضُدِ

septum intermusculare posterius cruris الحَاجِزُ الخَلْفِيُّ بَينَ عَضَلاَتِ السَّاقِ

septum intermusculare posterius fibulare الحَاجِزُ

septum sinuum frontalium الحَاجِزُ بَينَ الجَيبَينِ الجَبْهِيَّين
septum sinuum sphenoidalium TA الحَاجِزُ بَينَ الجَيبَينِ الوَتِدِيَّين
septum ventriculorum cordis الحَاجِزُ بَينَ البُطَينَين
**sera** [sing. serum] **مُصُول** [ف: مَصْل]
**sero-** سابقة بمعنى **مَصْلِيّ**
**seromembranous** **مَصْلِيٌّ غِشائِيّ**
**seromucoid** (seromucous) **مَصْلِيٌّ مُخاطِيّ**
**seromucus** **مُصَاط؛ مُخاطٌ مَصْلِيّ**
**seromuscular** متعلق **بالطبقتين المَصْلِيَّةِ والعَضَلِيَّةِ** (للأمْعَاء)
**serosa** **1. المَصْلِيَّة** [ج: المَصْلِيَّات] **2. المَشيماء**
**serosal** **1. مَصْلِيّ؛ متعلِّق بالمَصْلِيَّة 2.** متعلق **بالمَشيماء**
serosal fold طَيَّةٌ مَصْلِيَّة
**serosynovial** **مَصْلِيٌّ زَليلِيّ**
**serous** **مَصْلِيّ**
serous canal (lymphatic capillary) قَناةٌ مَصْلِيَّة (شُعَيرَةٌ لِمْفِيَّة)
serous cavity جَوفٌ مَصْلِيّ
serous coat (tunica serosa) الغِلاَلَةُ المَصْلِيَّة
serous fold طَيَّةٌ مَصْلِيَّة
serous ligament رِباطٌ مَصْلِيّ
serous membrane (tunica mucosa) غِشاءٌ مَصْلِيّ (الغِلاَلَةُ المَصْلِيَّة)
serous tunic الغِلاَلَةُ المَصْلِيَّة
**serrated** **مِنْشارِيّ؛ مُشَرْشَر**
serrated suture دَرْزٌ مُشَرْشَر
**serration** **تَشَرْشُر**
**serratus** (serrated) **مِنْشارِيّ؛ مُشَرْشَر**
**serum** **مَصْل**
**sesamoid** **سِمْسِمانِيّ** (عظم صغير)
sesamoid cartilage of larynx غُضْروفُ الحَنْجَرَةِ السِّمْسِمانِيُّ
sesamoid cartilage of vocal ligament الغُضْروفُ السِّمْسِمانِيُّ للرِّباطِ الصَّوتِي
**sessile** **لاَطِئ**
sessile hydatid (appendix testis) كِيْسَةٌ عُدارِيَّةٌ لاَطِئَة (زائِدَةُ الخُصْيَة)
sessile receptor مُسْتَقْبِلَةٌ لاَطِئَة
**seta** (bristle) [pl. setae] **هُلْبَة** (الهُلْبُ: ماغلظ وصلب من الشعر) [ج: هُلَب]
**setae** [sing. seta] **هُلَب** [ف: هُلْبَة]
**setaceous** **هُلْبِيُّ الشَّكْل**
**setiferous** **أَهْلَب**
**setula** **هُلَيْبَة** (بنية شعرية دقيقة)
**seventh nerve** (nervus facialis) **العَصَبُ السَّابِع** (العَصَبُ الوَجْهِيّ)
**sex** **جِنْس؛ تَناسُل**
sex organ عُضْوٌ تَناسُلِيّ
sex-behavior center مَرْكَزُ السُّلوكِ الجِنْسِي
**shadow nucleus** **نَواةٌ ظِلِّيَّة**
**shaft** **جَذْل**
shaft of humerus (corpus humeri) جَذْلُ العَضُد (جِسْمُ العَضُد)
shaft of metacarpal bone (corpus ossis metacarpalis) جَذْلُ العَظْمِ السِّنْعِيّ (جِسْمُ العَظْم السِّنْعِيّ)
shaft of metatarsal bone (corpus ossis metatarsalis) جَذْلُ العَظْمِ المِشْطِيّ (جِسْمُ العَظْمِ المِشْطِيّ)
shaft of penis (corpus penis) جَذْلُ القَضيب (جِسْمُ القَضيب)
shaft of phalanx of fingers (corpus phalangis digitorum manus) جَذْلُ سُلاَمَى إِصْبَعِ اليَد (جِسْمُ سُلاَمَى إِصْبَعِ اليَد)
shaft of phalanx of toes (corpus phalangis digitorum pedis) جَذْلُ سُلاَمَى إِصْبَعِ القَدَم (جِسْمُ سُلاَمَى إِصْبَعِ القَدَم)
shaft of radius (corpus radii) جَذْلُ الكُعْبُرَة (جِسْمُ الكُعْبُرَة)
shaft of rib (corpus costae) جَذْلُ الضِّلْع (جِسْمُ الضِّلْع)
shaft of tibia (corpus tibiae) جَذْلُ الظُّنْبوب (جِسْمُ الظُّنْبوب)
shaft of ulna (corpus ulnae) جَذْلُ الزَّنْد (جِسْمُ الزَّنْد)
**shallow** **ضَحْل**
shallow cavity تَجْويفٌ ضَحْل
**sharp** **حادّ**

sharp dissection تَشْرِيحٌ حادّ
sharp line خَطٌّ حادّ
**shearing cusp** **شُرْفَةٌ قاصَّة** [أسنان]
**sheath** **غِمْد**
sheath of eyeball (vagina bulbi) غِمْدُ المُقْلَة
sheath of Henle (connective tissue sheath of Henle) غِمْدُ هِنْلِي (الغِمْدُ النَّسيجِيُّ الضّامُّ لهنلي)
sheath of Hertwig (root sheath) غِمْدُ هيرتْويغ (غِمْدُ الجَذْر)
sheath of Key and Retzius (endoneurium) غِمْدُ كاي وَريتزْيُوس (غِمْدُ اللِّيفِ العَصَبِيّ)
sheath of plantar tendon of long peroneal muscle غِمْدُ الوَتَرِ الأَخْمَصِيِّ للعَضَلَةِ الشَّظَوِيَّةِ الطَّويلَة
sheath of rectus abdominis muscle غِمْدُ العَضَلَةِ المُسْتَقيمَةِ البَطْنِيَّة
sheath of Schwann (neurilemma) غِمْدُ شفان (غِمْدُ اللِّيفِ العَصَبِيّ)
sheath of styloid process غِمْدُ النّاتِيءِ الإِبْرِيّ
sheath of optic nerve غِمْدُ العَصَبِ البَصَرِيّ
**sheathing** **مُغَمَّد؛ غِمْدِيّ**
sheathing canal النَّفَقُ الغِمْدِيّ
**shin bone** (tibia), **shinbone** **الظُّنْبوب**
**shock organ** **عُضْوُ الصَّدْمَة**
**short** **قَصير**
short bone عَظْمٌ قَصير
short crus of incus السّاقُ القَصيرَةُ للسَّنْدانِ
short gyri of insula التَّلافيفُ القَصيرَةُ للجَزيرَة
short head of biceps brachii muscle الرَّأْسُ القَصيرُ للعَضَلَةِ ذاتِ الرَّأْسَينِ العَضُدِيَّة
short head of biceps femoris muscle الرَّأْسُ القَصيرُ للعَضَلَةِ ذاتِ الرَّأْسَينِ الفَخِذِيَّة
short head of biceps flexor cruris muscle (caput breve musculi bicipitis femoris) الرَّأْسُ القَصيرُ للعَضَلَةِ ذاتِ الرَّأْسَينِ المُثْنِيَةِ للفَخِذ (الرَّأْسُ القَصيرُ لِلعَضَلَةِ ذاتِ الرَّأْسَينِ الفَخِذِيَّة)
short head of biceps flexor cubiti muscle (caput breve musculi bicipitis brachii) الرَّأْسُ القَصيرُ للعَضَلَةِ ذاتِ الرَّأْسَينِ المُثْنِيَةِ للمِرْفَق (الرَّأْسُ القَصيرُ لِلعَضَلَةِ ذاتِ الرَّأْسَينِ العَضُدِيَّة)
short head of coracoradialis muscle (caput breve musculi bicipitis brachii) الرَّأْسُ القَصيرُ للعَضَلَةِ الغُرابِيَّةِ الكُعْبُرِيَّة (الرَّأْسُ القَصيرُ لِلعَضَلَةِ ذاتِ الرَّأْسَينِ العَضُدِيَّة)
short head of triceps brachii muscle (caput mediale musculi tricipitis radii) الرَّأْسُ القَصيرُ للعَضَلَةِ الثُّلاثِيَّةِ الرُّؤوسِ العَضُدِيَّة (الرَّأْسُ الإِنْسِيُّ لِلعَضَلَةِ الثُّلاثِيَّةِ الرُّؤوسِ العَضُدِيَّة)
short head of triceps extensor cubiti muscle الرَّأْسُ القَصيرُ للعَضَلَةِ الثُّلاثِيَّةِ الرُّؤوسِ الباسِطَةِ للمِرْفَق
short head of triceps femoris muscle (musculus adductor brevis) الرَّأْسُ القَصيرُ للعَضَلَةِ الثُّلاثِيَّةِ الرُّؤوسِ الفَخِذِيَّة (العَضَلَةُ المُقَرِّبَةُ الصَّغيرَة)
short lateral ligament الرِّباطُ الوَحْشِيُّ القَصير
short plantar ligament (ligamentum calcaneocuboideum plantare) الرِّباطُ الأَخْمَصِيُّ القَصيرُ (الرِّباطُ العَقِبِيُّ النَّرْدِيُّ الأَخْمَصِيّ)
short root of ciliary ganglion الجَذْرُ القَصيرُ للعُقْدَةِ الهَدَبِيَّة
short-wave infrared تَحْتَ الحَمْراءِ القَصيرَةُ المَوجات
**shoulder** **كَتِف**
shoulder blade (scapula) لَوحُ الكَتِف (عَظْمُ الكَتِف)
shoulder girdle الحِزامُ الكَتِفِيّ
shoulder joint (articulatio humeri) مَفْصِلُ الكَتِف (مَفْصِلُ العَضُد)
**Shrapnell's membrane** (pars flaccida membranae tympani) **غِشاءُ شرابْنيل** (الجُزْءُ الرَّخْوُ مِنَ الغِشاءِ الطَّبْلِيّ)
**shreds** **شَرائِد** (أشرطة طويلة ورفيعة)
**shunt** **تَحْويلَة**
**sial-** سابقة بمعنى **لُعاب**
**sialaden** **غُدَّةٌ لُعابِيَّة**
**sibling** **شَقيق**
**Sibson's aponeurosis** (membrana suprapleuralis TA) **سِفاقُ سيبسون** (الغِشاءُ فَوقَ الجَنَبَة)

**Sibson's fascia** (membrana suprapleuralis) **لِفافَةُ سيبسون** (الغِشاءُ فَوقَ الجَنْبَة)

**Sibson's furrow** **تَلَمُ سِيبْسون** (الحافة السفلية لِلعضلة الصدرية الكبيرة)

**Sibson's groove** **تَلَمُ سيبسون** (تَلَمُ العَضَلَةِ الصَّدْرِيَّةِ الكَبيرَة)

**Sibson's vestibule** (vestibule of aorta) **دِهْليزُ سيبسون** (الدِّهْليزُ الأَبْهَرِيّ)

**side** **جانِب**

**Siemerling's nucleus** **نَواةُ سيمرلينْغ** (للعصب المحرك للعين)

**sigma angle** **زاوِيَةُ سِغْما** (في الجُمْجُمَة)

**sigmoid** **السِّيني** (جزء من القولون)

sigmoid cavity of radius (incisura ulnaris radii) الجَوفُ السِّينِيُّ لِلكُعْبُرَة (الثُّلْمَةُ الزَّنْدِيَّةُ لِلكُعْبُرَة)

sigmoid flexure of colon الثَّنْيَةُ السِّينِيَّةُ لِلقَوْلُون

sigmoid fossa (sulcus sinus transversi) الحُفْرَةُ السِّينِيَّة (تَلَمُ الجَيبِ المُسْتَعْرِض)

sigmoid fossa of temporal bone (sulcus sinus sigmoidei ossis temporalis) الحُفْرَةُ السِّينِيَّةُ لِلعَظْمِ الصُّدْغِيّ (تَلَمُ الجَيبِ السِّينِيِّ لِلعَظْمِ الصُّدْغِيّ)

sigmoid fossa of ulna (incisura trochlearis ulna) الحُفْرَةُ السِّينِيَّةُ للزَّنْد (الثُّلْمَةُ البَكَرِيَّةُ للزَّنْد)

sigmoid groove of temporal bone تَلَمُ الجَيبِ السِّينِيّ لِلعَظْمِ الصُّدْغِيّ

sigmoid incisure of mandible الثُّلْمَةُ السِّينِيَّةُ لِلفَكِّ السُّفْلِيّ

sigmoid incisure of ulna (incisura trochlearis ulnae) الثُّلْمَةُ السِّينِيَّةُ للزَّنْد (الثُّلْمَةُ البَكَرِيَّةُ لِلزَّنْد)

sigmoid notch الثُّلْمَةُ السِّينِيَّة (في الفك السفلي)

**signet ring** (ring form) **شَكْلٌ حَلَقِيّ**

**silent** **صامِت**

silent area باحَةٌ صامِتَة

**siliqua** **أُتَيْبَة** (في الدماغ)

siliqua olivae أُتَيْبَةُ الزَّيتونة (في الدماغ)

**siliquose** **أُتَيْبِيّ**

**simple** **بَسيط**

simple articulation, simple joint مَفْصِلٌ بَسيط

simple membranous crus of semicircular duct السَّاقُ الغِشائِيَّةُ البَسيطَةُ لِلنَّفَقِ الهِلالِيّ

**sincipital** **هامِيّ**

**sinciput TA** **الهامَة**

**sinew** **وَتَرٌ عَضَلِيّ**

**singer's nodule** **عُقَيْدَةُ المُغَنِّين**

**sinister TA** **أيسر**

**sinistrad** **بِاتِّجاهِ الأَيْسَر**

**sinistral** **يَسارِيّ**

**sino-** سابقة بمعنى **الجَيْب**

**sinoatrial** **جَيبِيٌّ أُذَيْنِيّ**

sinoatrial bundle الحُزْمَةُ الجَيبِيَّةُ الأُذَينِيَّة

sinoatrial node العُقْدَةُ الجَيْبِيَّةُ الأُذَيْنِيَّة

**sinopulmonary** **رِئَوِيٌّ جَيبِيّ**

**sinospiral** **جَيبِيٌّ مِغْزَلِيّ**

sinospiral system الجِهازُ الجَيبِيُّ المِغْزَلِيّ

**sinovaginal bulb** **بَصَلَةُ جَيبِ المَهْبِل** (بَصَلَةُ دِهْليزِ المَهْبِل)

**sinu-vertebral nerve** (ramus meningeus nervosum spinalium) **العَصَبُ الجَيْبِيُّ الفِقْرِيّ** (الفَرْعُ السِّحائِيُّ لِلعَصَبِ النُّخاعِيّ)

**sinus TA** [pl. sinus] **جَيْب؛ جُيوب**

sinus anales TA الجُيوبُ الشَّرْجِيَّة

sinus anteriores TA الجُيوبُ الأَمامِيَّة (الغربالية)

sinus aortae TA الجَيبُ الأَبْهَرِيّ

sinus caroticus TA الجَيبُ السُّباتِيّ

sinus cavernosus TA الجَيبُ الكَهْفِيّ

sinus circularis الجَيبُ الدَّائِرِيّ

sinus coronarius الجَيبُ التَّاجِيّ

sinus dura matris جُيوبُ الأُمِّ الجافِيَة

sinus epididymidis جَيبُ بَرْبَخِيّ

sinus ethmoidalis جَيبٌ غِرْبالِيّ

sinus frontalis جَيبٌ جَبْهِيّ

sinus frontalis osseus TA جَيبٌ جَبْهِيٌّ عَظْمِيّ

sinus ganglion TA العُقْدَةُ الجَيبِيَّة

sinus intercavernosi TA الجُيوبُ بَينَ الكَهْفِيَّة

sinus lactiferi TA الجُيوبُ النَّاقِلَةِ لِلَّبَن

sinus lienis TA جُيُوبٌ طِحالِيَّة

sinus maxillaris TA جَيبُ الفَكِّ العُلْوِيِّ

sinus nerve (ramus sinus carotici nervi glossopharyngei) العَصَبُ الجَيْبِيّ (الفَرْعُ الجَيْبِيُّ السُّباتِيُّ لِلعَصَبِ اللِّسانِيِّ البُلْعومِيّ)

sinus node العُقْدَةُ الجَيبِيَّة

sinus obliquus pericardii TA الجَيبُ المائِلُ التَّأَمُورِيّ

sinus occipitalis TA جَيبٌ قَذالِيّ

sinus paranasales الجُيوبُ المُجاوِرَةُ للأَنْف

sinus petrosus inferior TA جَيبٌ صَخْرِيٌّ سُفْلِيّ

sinus petrosus superior TA جَيبٌ صَخْرِيٌّ عُلْوِيّ

sinus plate (urethral plate) الصَّفيحَةُ الجَيبِيَّة (الصَّفيحَةُ الإحليلِيَّة)

sinus posterior cavi tympani TA الجَيبُ الخَلْفِيُّ للجوفِ الطَّبْلِيّ

sinus posteriores TA الجُيوبُ الخَلْفِيَّة

sinus prostaticus TA الجَيبُ البروستاتِيّ

sinus rectus TA الجَيبُ المُسْتَقيم

sinus renalis TA الجَيبُ الكُلْوِيّ

sinus sagittalis inferior TA الجَيبُ السَّهْمِيُّ السُّفْلِيّ

sinus sagittalis superior TA الجَيبُ السَّهْمِيُّ العُلْوِيّ

sinus sigmoideus TA الجَيبُ السِّينِيّ

sinus sphenoidalis TA الجَيبُ الوَتَدِيّ

sinus sphenoidalis osseus TA الجَيبُ الوَتَدِيُّ العَظْمِيّ

sinus splenicus TA الجَيبُ الطِّحالِيّ

sinus tarsi الجَيبُ الكاحِلِيّ

sinus transversus durae matris TA الجَيبُ المُسْتَعْرِضُ للأُمِّ الجافِيَة

sinus transversus pericardii TA الجَيبُ المُسْتَعْرِضُ للتَّأْمُور

sinus trunci pulmonalis TA جَيبُ الجِذْعِ الرِّئَوِيّ

sinus tympani جَيبٌ طَبْلِيّ




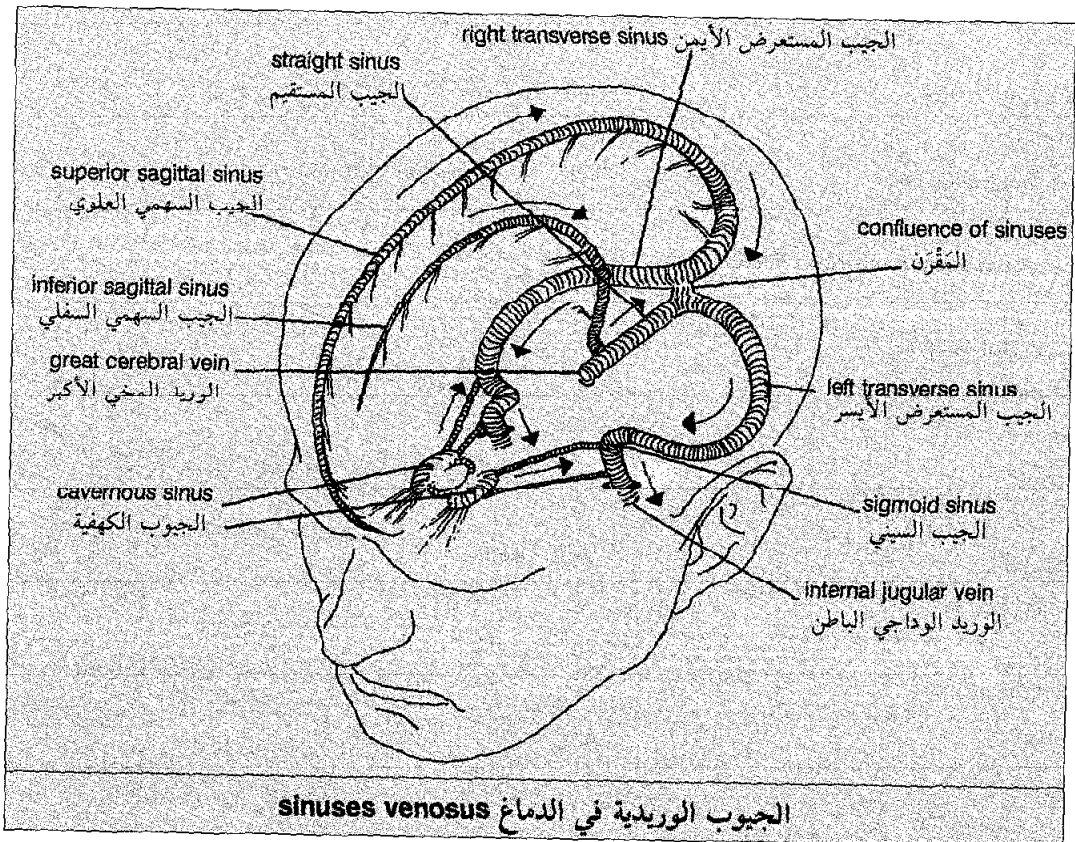

**sinuses venosus الجيوب الوريدية في الدماغ**

sinus unguis TA جَيبٌ ظُفرِيّ
sinus urogenitalis TA الجَيبُ البَولِيُّ التَّناسُلِيّ
sinus venarum cavarum TA جَيبُ الوَرِيدِ الكَهْفِيّ
sinus venosus TA الجَيبُ الوَرِيدِيّ
sinus venosus sclerae TA الجُيوبُ الوَرِيدِيَّةُ للصُّلْبَة

**sinusal** **جَيبِيّ**

**sinusoidal** **شِبْهُ جَيبِيّ؛ جَيْبانِيّ**
sinusoidal circulation دَوَرانٌ جَيْبانِيّ

**site** **مَوْضِع؛ مَقَرّ**

**sitting** **قُعودِيّ؛ جُلُوسِيّ**
sitting length الطُّولُ القُعودِيّ
sitting suprasternal height الطُّوْلُ القُعودِيُّ فَوقَ القَصِّيّ
sitting vertex height الطُّوْلُ القُعودِيُّ القِمِّيّ

**situation** **وَضْع**

**situs** **مَوْضِع**

**sixth nerve** (nervus abducens) **العَصَبُ السَّادِس** (العَصَبُ المُبَعِّد)

**sixth ventricle** **البُطَينُ السَّادِس**

**skeletal** **هَيكَلِيّ**

**skeletogenous layer** **الطَّبَقَةُ المُوَلِّدَةُ للهَيكَل**

**skeleton** **هَيكَل**
skeleton membri superioris liberi الهَيكَلُ الحُرُّ للطَّرَفِ العُلْوِيّ
skeleton of thorax هَيكَلُ الصَّدْر

**skeletopia** (skeletopy) **تَوضِيعٌ هَيكَلِيّ**

**skew** **تَجانُف**

**skull** **جُمْجُمَة**
skull cap (calvaria) قَلَنْسُوَةُ الجُمْجُمَة (القُبَّة)

**slipping** **مُنْزَلِق**
slipping rib ضِلْعٌ مُنْزَلِقَة

**slit** **شَقّ؛ فَلْعَة**
slit membrane غِشاءُ الشُّقوق

**small** **صَغير**
small finger الخِنْصَر
small intestine المِعَى الدَّقيق
small process of Soemmering (tuberculum marginale ossis zygomatici) النَّاتِئُ الصَّغيرُ لسُومرينغ (الحُدَيبَةُ الهامِشِيَّةُ لِلعَظْمِ الوَجْنِيّ)
small trochanter المَدْوَرُ الصَّغير
small vein of heart الوَرِيدُ القَلْبِيُّ الصَّغير
small wing of sphenoid bone الجَناحُ الصَّغيرُ للعَظْمِ الوَتَدِيّ

**smegma** **لَخَن**

**smell** **شَمّ؛ رائِحَة**
smell brain (rhinencephalon) الدِّماغُ الشَّمِّيّ (الدِّماغُ المُعَيِّنِيّ)

**smooth** **أَمْلَس؛ مَلْساء**
smooth muscle عَضَلَةٌ مَلْساء
smooth surface سَطْحٌ أَمْلَس

**sneezing center** **مَرْكَزُ العُطاس**

**socia** **لَحِيْقَة**
socia parotidis لَحِيْقَةٌ نَكَفِيَّة

**socket** **سِنْخُ السِّنّ؛ مَرْتَجُ السِّنّ**
socket joint of tooth المَفْصِلُ السِّنْخِيُّ للسِّنّ (مَرْتَجُ السِّنّ)

**Soemmering's gray substance** **مادَّةُ سوميرينغ السِّنْجابِيَّة**

**soft** **رَخْو؛ لَيِّن**
soft palate الحَنَكُ الرَّخْو
soft teeth أَسْنانٌ لَيِّنَة
soft tissue نَسيجٌ رَخْو

**solar** **شَمْسِيّ**
solar plexus (celiac plexus) الضَّفيرَةُ الشَّمْسِيَّة (الضَّفيرَةُ البَطْنِيَّة)

**sole** **أَخْمَص؛ نَعْل**
sole plate الصَّفيحَةُ النَّعْلِيَّة

**soleal** **أَخْمَصِيّ**
soleal line of tibia الخَطُّ النَّعْلِيُّ الظُّنْبُوبِيّ

**soleus muscle** **العَضَلَةُ النَّعْلِيَّة**

**solid** **صَلْد؛ صُلْب**
solid angle الزَّاوِيَةُ الصَّلْدَة (بَينَ الأَقْنِيَةِ الهِلالِيَّةِ الثَّلاثَة)




the skull الجمجمة

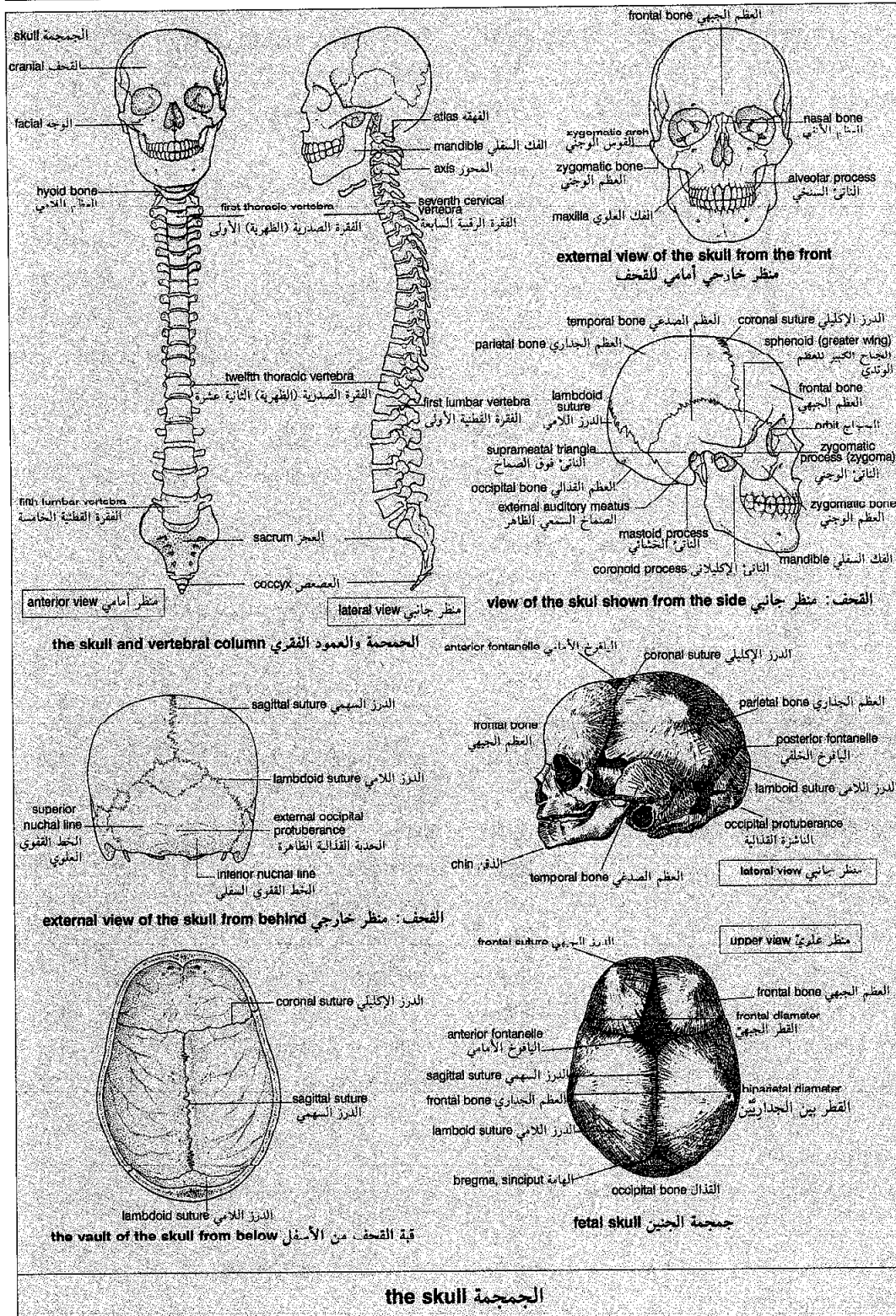

solid bone (substantia compacta ossium) عَظْمٌ صُلْب (المادَّةُ العَظْمِيَّةُ المُكْتَنِزَة)

**solitary** **مُفْرَد**

solitary bundle (tractus solitarius medullae) الحُزْمَةُ المُفْرَدَةُ (السَّبيلُ المُفْرَدُ للنُّخاع)

solitary fasciculus (tractus solitarius medullae oblongatae) الحُزْمَةُ المُنْفَرِدَة (السَّبيلُ المُنْفَرِدُ البَصَلِيّ)

solitary tract of medulla oblongata السَّبيلُ المُفْرَدُ للبَصَلَة

**solum** **قَعْر**

solum tympani قَعْرُ الطَّبْلَة

**soma** **جَسَدٌ** [ج: أجساد]

**somal, somatic** **جَسَدِيّ**

somatic layer (somatopleure) الطَّبَقَةُ الجَسَدِيَّة (الجَنْبَةُ الجَسَدِيَّة) (في الجنين)

somatic motor column العَمودُ الحَرَكِيُّ الجَسَدِيُّ

somatic nerve عَصَبٌ جَسَدِيّ

somatic nucleus (macronucleus) نَواةٌ جَسَدِيَّة (نَواةٌ كِبْرَوِيَّة)

somatic sensory area بَاحَةُ الإِحْسَاسِ بالجَسَد

somatic sensory column العَمودُ الحِسِّيُّ الجَسَدِيُّ

**somatico-** **سابقة بمعنى الجَسَد**

**somaticosplanchnic, somaticovisceral** **جَسَدِيٌّ حَشَوِيّ**

**somato-** **سابقة بمعنى الجَسَد**

**somatology** **عِلْمُ الجَسَدِيَّات**

**somatometry** **قِياسُ الجَسَد**

**somatosensory** **حِسِّيٌّ جَسَدِيّ؛ متعلّقٌ بالإِحْسَاسِ بالجَسَد**

somatosensory area بَاحَةُ الإِحْسَاسِ بالجَسَد

somatosensory center مَرْكَزٌ حِسِّيٌّ جَسَدِيّ

somatosensory cortex القِشْرَةُ الحِسِّيَّةُ الجَسَدِيَّة

**somatosplanchnic** **جَسَدِيٌّ حَشَوِيّ**

somatosplanchnic angle زاوِيَةٌ جَسَدِيَّةٌ حَشَوِيَّة (في الجنين)

**somatotype** **نَمَطٌ جَسَدِيّ**

**somatotyping, somatotypy** **تَنْميطٌ جَسَدِيّ**

**somesthetic** **حِسِّيٌّ جَسَدِيّ؛ متعلّقٌ بالإِحْسَاسِ بالجَسَد**

somesthetic area بَاحَةُ الإِحْسَاسِ بالجَسَد

somesthetic cortex القِشْرَةُ الحِسِّيَّةُ الجَسَدِيَّة

**sound** **صَوت**

sound conducting apparatus الجِهازُ المُوَصِّلُ للصَّوت

**space** **حَيِّز**

**spatia** [sing. spatium] **أَحْياز** [ف: حيِّز]

spatia anguli irides أَحْيازُ الزَّاوِيَةِ القُزَحِيَّة

spatia anguli iridocornealis TA أَحْيازُ الزَّاوِيَةِ القُزَحِيَّةِ القَرْنَوِيَّة

spatia intercostalia الأَحْيازُ الوَرْبِيَّة

spatia interglobularia TA الأَحْيازُ بَيْنَ الكُرَيْوِيَّة [أسنان]

spatia interossea metacarpi TA الأَحْيازُ بَيْنَ عِظامِ السِّنْع

spatia interossea metatarsi TA الأَحْيازُ بَيْنَ عظامِ المِشْط

spatia intervaginalia nervi optici TA الأَحْيازُ بَيْنَ أَغْمادِ العَصَبِ البَصَرِيّ

spatia zonularia TA الحَيِّزُ النُّطَيْقِي (في العين)

**spatial** **حَيِّزِيّ**

**spatic** **فَضائِيّ**

**spatium TA** [pl. spatia] **حَيِّز** [ج: أَحْياز]

spatium episclerale TA الحَيِّزُ فَوقَ الصُّلْبَة

spatium intercostale TA الحَيِّزُ الوَرْبِيّ

spatium intervaginale الحَيِّزُ بَيْنَ الأَغْمَاد (الحَيِّزُ فَوقَ الصُّلْبَة)

spatium perichorioideale, spatium perichoroideale TA الحَيِّزُ المُحيطُ بالمَشِيْمِيَّة

spatium perilymphaticum TA حَيِّزُ اللِّمْفِ المُحيطِيّ (في الأذن الباطنة)

spatium perinei profundum TA الحَيِّزُ العِجانِيُّ العَميق

spatium perinei superficiale TA الحَيِّزُ العِجانِيُّ السَّطْحِيّ

spatium peripharyngeum الحَيِّزُ المُحِيطُ بالبُلْعوم
spatium retroperitoneale TA الحَيِّزُ خَلْفَ الصِّفاق
spatium retropharyngeum الحَيِّزُ خَلْفَ البُلْعوم
spatium retropubicum TA الحَيِّزُ خَلْفَ العانَة
spatium subdurale TA الحَيِّزُ تَحْتَ الجافِيَة

**spatula** **مِلْوَق**
spatula mallei مِلْوَقُ المِطْرَقَة

**special** **نَوْعِيّ؛ خاصّ**
special anatomy التَّشْرِيحُ الخاصّ

**specific mortality** **مُعَدَّلُ الوَفَياتِ النَّوعِيّ**

**speculum** **حاجِز**
speculum Helmontii (centrum tendineum) الحاجِزُ الهلمونتي (المَرْكَزُ الوَتَرِيّ)

**speech** **كَلاَم**
speech center مَرْكَزُ الكَلاَم

**sperm** **نُطْفَة؛ مَنِيّ**
sperm nucleus (male pronucleus) نَواةُ النُّطْفَة (سَلِيفَةُ النَّواةِ الذَّكَرِيَّة)

**spermatic** **مَنَوِي**
spermatic canal النَّفَقُ المَنَوِي
spermatic cord الحَبْلُ المَنَوِيُّ
spermatic duct (ductus deferens) القَناةُ المَنَوِيَّة (القَناةُ الأَسْهَرِيَّة)
spermatic plexus الضَّفِيرَةُ المَنَوِيَّة
spermatic vein الوَرِيدُ المَنَوِيّ
spermatic vesicle false (utriculus prostaticus) الحُوَيصِلَةُ المَنَوِيَّةُ الكاذِبَة (القُرَيبَةُ البروسْتاتِيَّة)

**spermatocyst** **الحُوَيصِلَةُ المَنَوِيَّة**

**spermiduct** **القَناةُ المَنَوِيَّة**

**sphage** **الحَلْق** (مقدم الرقبة)

**sphagitides** **الأَوعِيَةِ الوداجِيَّة**

**sphenethmoid** **وَتَدِيٌّ غِرْبالِيّ**

**sphenic** **وَتَدِيّ**

**sphenion** **الوُتَيْدَى** (في القياسات البشرية للقحف)

**spheno-** سابقة بمعنى **الوَتَد**

**spheno-occipital** **وَتَدِيٌّ قَذالِيّ**

**spheno-occipital joint** **المَفْصِلُ الوَتَدِيُّ القَذالِيّ**

**spheno-occipital angle** **الزّاوِيَةُ الوَتَدِيَّةُ القَذالِيَّة**

**spheno-occipital cartilage** **الغُضْروفُ الوَتَدِيُّ القَذالِيُّ**

**spheno-occipital fissure** **الشَّقُّ الوَتَدِيُّ القَذالِيّ**

**spheno-occipital suture** **الدَّرْزُ الوَتَدِيُّ القَذالِيّ**

***spheno-occipital* synchondrosis** **الالْتِحامُ الغُضْروفِيُّ الوَتَدِيُّ القَذالِيّ**

**spheno-orbital suture** **الدَّرْزُ الوَتَدِيُّ الحَجاجِيّ**

**sphenobasilar** **وَتَدِيٌّ قاعِدِيّ**
sphenobasilar cartilage الغُضْروفُ الوَتَدِيُّ القاعِدِيّ
sphenobasilar groove التَّلَمُ الوَتَدِيُّ القاعِدِيّ
sphenobasilar synchondrosis (synchondrosis spheno-occipitalis) الالْتِحامُ الغُضْروفِيُّ الوَتَدِيُّ القاعِدِيّ (الالْتِحامُ الغُضْروفِيُّ الوَتَدِيُّ القَذالِيّ)

**sphenoccipital** **وَتَدِيٌّ قَذالِيّ**

**sphenoethmoidal** **وَتَدِيٌّ غِرْبالِيّ**
sphenoethmoidal recess الرَّدْبُ الوَتَدِيُّ الغِرْبالِيّ
sphenoethmoidal suture الدَّرْزُ الوَتَدِيُّ الغِرْبالِيّ

**sphenofrontal** **وَتَدِيٌّ جَبْهِيّ**
sphenofrontal suture الدَّرْزُ الوَتَدِيُّ الجَبْهِيّ

**sphenoid** **1. العَظْمُ الوَتَدِيّ 2. وَتِدِيُّ الشَّكْل**
sphenoid angle زاوِيَةُ الوَتَدِيّ
sphenoid bone (os sphenoidale TA) العَظْمُ الوَتَدِيّ
sphenoid turbinate (concha sphenoidalis) المَحارَةُ الوَتَدِيَّة

**sphenoidal** **وَتَدِيّ**
sphenoidal angle زاوِيَةُ الوَتَدِيّ
sphenoidal angle of parietal bone الزّاوِيَةُ الوَتَدِيَّةُ للعَظْمِ الجِدارِيّ
sphenoidal concha مَحارَةُ الوَتَدِي
sphenoidal crest عُرْفُ الوَتَدِي
sphenoidal fissure (fissura orbitalis superior) الشَّقُّ الوَتَدِيّ (الشَّقُّ الحَجاجِيُّ العُلْوِيّ)
sphenoidal fontanelle اليافوخُ الوَتَدِيّ
sphenoidal fossa الحُفْرَةُ الوَتَدِيَّة
sphenoidal margin of parietal bone (angulus

sphenoidalis ossis parietalis) الحافَةُ الوَتَدِيَّةُ للعَظْمِ الجِدارِيّ (الزَّاوِيَةُ الوَتَدِيَّةُ لِلْعَظْمِ الجِدارِيّ)

sphenoidal margin of temporal bone الحافَةُ الوَتَدِيَّةُ للعَظْمِ الصُّدْغِيّ

sphenoidal process (processus posterior cartilaginous septi nasi) النَّاتِئُ الوَتَدِيّ (النَّاتِئُ الخَلْفِيُّ لغُضْرُوفِ الحاجِزِ الأَنْفِيّ)

sphenoidal spine شَوكَةُ العَظْمِ الوَتَدِيّ

**sphenomalar** **وَتَدِيٌّ وَجْنِيّ**

sphenomalar suture الدَّرْزُ الوَتَدِيُّ الوَجْنِيّ

**sphenomandibular** **وَتَدِيٌّ فَكِّيٌّ سُفْلِيّ**

sphenomandibular ligament الرِّباطُ الوَتَدِيُّ الفَكِّيّ

**sphenomaxillary** **وَتَدِيٌّ فَكِّي عُلْوِيّ**

sphenomaxillary fissure (.1 fissura orbitalis inferior 2. fossa pterygopalatina) الشَّقُّ الوَتَدِيُّ الفَكِّيُّ العُلْوِيّ (1. الشَّقُّ الحِجاجِيُّ السُّفْلِيُّ 2. الحُفْرَةُ الوَتَدِيَّةُ الحَنَكِيَّة)

sphenomaxillary fossa الحُفْرَةُ الوَتَدِيَّةُ الفَكِّيَّةُ العُلْوِيَّة

sphenomaxillary suture الدَّرْزُ الوَتَدِيُّ الفَكِّ-عُلْوِيّ

**sphenopalatine** **وَتَدِيٌّ حَنَكِيّ**

sphenopalatine artery الشِّرْيانُ الوَتَدِيُّ الحَنَكِيّ

sphenopalatine canal (1. canalis palatovaginalis 2. canalis palatinus major) النَّفَقُ الوَتَدِيُّ الحَنَكِيّ (1. النَّفَقُ الغِمْدِيُّ الحَنَكِيُّ 2. النَّفَقُ الحَنَكِيُّ الكَبير)

sphenopalatine foramen الثُّقْبَةُ الوَتَدِيَّةُ الحَنَكِيَّة

sphenopalatine fossa الحُفْرَةُ الوَتَدِيَّةُ الحَنَكِيَّة

sphenopalatine ganglion العُقْدَةُ الوَتَدِيَّةُ الحَنَكِيَّة

sphenopalatine incisure of palatine bone الثُّلْمَةُ الوَتَدِيَّةُ الحَنَكِيَّةُ للعَظْمِ الحَنَكِيّ

sphenopalatine notch of palatine bone الثُّلْمَةُ الوَتَدِيَّةُ الحَنَكِيَّةُ للعَظْمِ الحَنَكِيّ

**sphenoparietal** **وَتَدِيٌّ جِدارِيّ**

sphenoparietal suture الدَّرْزُ الوَتَدِيُّ الجِدارِيّ

**sphenopetrosal** **وَتَدِيٌّ صَخْرِيّ**

sphenopetrosal fissure الشَّقُّ الوَتَدِيُّ الصَّخْرِيّ

sphenopetrosal suture (synchondrosis petro-occipitalis) الدَّرْزُ الوَتَدِيُّ الصَّخْرِيّ (الالْتِحامُ الغُضْروفِيُّ الصَّخْرِيّ القَذالِيّ)

sphenopetrosal synchondrosis الالْتِحامُ الغُضْروفِيُّ الوَتَدِيُّ الصَّخْرِيّ

**sphenopharyngeal** **وَتَدِيٌّ بُلْعومِيّ**

sphenopharyngeal canal (canalis palatovaginalis) النَّفَقُ الوَتَدِيُّ البُلْعومِيّ (النَّفَقُ الغِمْدِيُّ الحَنَكِيُّ)

**sphenopterygoid** **وَتَدِيٌّ جَناحِيّ**

**sphenorbital** **وَتَدِيٌّ حَجاجِيّ**

**sphenosquamosal** **وَتَدِيٌّ صَدَفِيّ**

**sphenosquamous suture** **الدَّرْزُ الوَتَدِيُّ الصَّدَفِيّ**

**sphenotemporal** **وَتَدِيٌّ صُدْغِيّ**

sphenotemporal margin of parietal bone (margo squamosus ossis parietalis) الحافَةُ الوَتَدِيَّةُ الصُّدْغِيَّةُ للعَظْمِ الجِدارِيّ (الحافَةُ الصَّدَفِيَّةُ لِلعَظْمِ الجِدارِيّ)

sphenotemporal suture (sutura sphenosquamosa) الدَّرْزُ الوَتَدِيُّ الصُّدْغِيّ (الدَّرْزُ الوَتَدِيُّ الصَّدَفِيّ)

**sphenotic** **وَتَدِيٌّ أُذُنِيّ**

sphenotic center مَرْكَزُ تَعَظُّمِ الوَتَدِي

**sphenoturbinal** **وَتَدِيٌّ مَحارِيّ**

sphenoturbinal bone (concha sphenoidalis) عَظْمُ المَحارَةِ الوَتَدِيَّة (مَحارَةُ الوَتَدِيّ)

**sphenovomerine** **وَتَدِيٌّ مِيْكَعِيّ**

**sphenozygomatic** **وَتَدِيٌّ وَجْنِيّ**

sphenozygomatic suture الدَّرْزُ الوَتَدِيُّ الوَجْنِيّ

**spherical** **كُرَوِيّ**

spherical body جِسْمٌ كُرَوِيّ

spherical recess of vestibule الرَّدْبُ الكُرَوِيُّ للدِّهْليز

**sphero-** سابقة بمعنى **الكُرَة**

**spheroid, spheroidal** **كُرَوِيُّ الشَّكْل**

spheroidal articulation, spheroidal joint مَفْصِلٌ كُرَوِيّ

**sphincter** **مَصَرَّة**

sphincter ani مَصَرَّةُ الشَّرْج

sphincter antri مَصَرَّةُ الغَار (في المعدة)

sphincter iridis مَصَرَّةُ القُزَحِيَّة

sphincter muscle عَضَلَةٌ مَصَرَّة

sphincter muscle of bile duct العَضَلَةُ المَصَرَّةُ لقَناةِ الصَّفْراء

sphincter muscle of hepatopancreatic ampulla العَضَلَةُ المَصَرَّةُ للأُمْبُولَةِ الكَبِدِيَّةِ البَنْكِرْياسِيَّة

sphincter muscle of membranous urethra العَضَلَةُ المَصَرَّةُ للإحْليلِ الغِشَائِيّ

sphincter muscle of pupil العَضَلَةُ المَصَرَّةُ للحَدَقَة

sphincter muscle of pylorus العَضَلَةُ المَصَرَّةُ للبَوَّاب

sphincter muscle of urethra العَضَلَةُ المَصَرَّةُ للإحْليل

sphincter muscle of urinary bladder العَضَلَةُ المَصَرَّةُ للمَثانَة

sphincter oculi مَصَرَّةُ المُقْلَة (عَضَلَةُ العَينِ الدُّوَيرِيَّة)

sphincter of Boyden مَصَرَّة بويدي (مَصَرَّةُ قَناةِ الصَّفْراء)

sphincter of hepatopancreatic ampulla مَصَرَّةُ الأَمْبُولَةِ الكَبِدِيَّةِ البَنْكِرْياسِيَّة

sphincter oris مَصَرَّةُ الفَم (عَضَلَةُ الفَمِ الدُّوَيرِيَّة)

sphincter pupillae مَصَرَّةُ الحَدَقَة

sphincter urethrae مَصَرَّةُ الإحْليل

sphincter vaginae مَصَرَّةُ المَهْبِل

sphincter vesicae مَصَرَّةُ المَثانَة

**sphincteral** **مَصَرِّيّ**

**spica** **رِباطٌ سُنْبُلِيُّ الشَّكْل، رِباطٌ شُوَيْكِيّ**

**spicular** **شُوَيْكِيّ**

**spicule, spiculum** **شُوَيْكَة**

**spider** **عَنْكَبُوت**

spider like عَنْكَبُوتِيُّ الشَّكْل

**spigelian line** (linea semilunaris) **خَطُّ شبيغِل** (الخَطُّ الهِلالِيّ)

**spigelian lobe** (lobus caudatus) **فَصُّ شبيغل** (الفَصُّ المُذَنَّبُ الكَبِدِيّ)

**spina** [pl. spinae] **شَوكَة** [ج: شَوْكات]

spina frontalis الشَّوكَةُ الجَبْهِيَّة (الشَّوكَةُ الأَنفِيَّةُ للعَظْمِ الجَبْهِيّ)

spina helicis TA شَوكَةُ حِتارِ الأُذُن

spina iliaca anterior inferior TA الشَّوكَةُ الحَرْقَفِيَّةُ الأَمامِيَّةُ السُّفْلِيَّة

spina iliaca anterior superior TA الشَّوكَةُ الحَرْقَفِيَّةُ الأَمامِيَّةُ العُلوِيَّة

spina iliaca posterior inferior TA الشَّوكَةُ الحَرْقَفِيَّةُ الخَلفِيَّةُ السُّفْلِيَّة

spina iliaca posterior superior TA الشَّوكَةُ الحَرْقَفِيَّةُ الخَلْفِيَّةُ العُلْوِيَّة

spina intercondyloidea الشَّوكَةُ بَينَ اللُّقْمَتين

spina ischiadica TA الشَّوكَةُ الإِسْكِيَّة

spina mentalis TA الشَّوكَةُ الذَّقَنِيَّة

spina nasalis anterior maxillae TA الشَّوكَةُ الأَنْفِيَّةُ الأَمامِيَّةُ للفَكِّ العُلْوِيّ

spina nasalis ossis frontalis TA الشَّوكَةُ الأَنْفِيَّةُ للعَظْمِ الجَبْهِيّ

spina nasalis ossis palatini TA الشَّوكَةُ الأَنْفِيَّةُ للعَظْمِ الحَنَكِيّ

spina nasalis posterior ossis palatini الشَّوكَةُ الأَنْفِيَّةُ الخَلْفِيَّةُ للعَظْمِ الحَنَكِيّ

spina ossis sphenoidalis TA شَوكَةُ العَظْمِ الوَتَدِيّ

spina scapulae TA شَوكَةُ الكَتِف

spina suprameatica TA الشَّوكَةُ فَوقَ الصِّماخ

spina trochlearis TA الشَّوكَةُ البَكَرِيَّة

spina tympanica major TA الشَّوكَةُ الطَّبْلِيَّةُ الكَبِيرَة

spina tympanica minor TA الشَّوكَةُ الطَّبْلِيَّةُ الصَّغيرَة

**spinae** [sing. spina] **شَوْكات** [ف: شَوْكَة]

spinae palatinae TA الشَّوكاتُ الحَنَكِيَّة

**spinal** **1. متعلِّقٌ بالسِّيساء** (الثُّقْبَةُ الفِقْرِيَّة) **2. متعلِّقٌ بالنُّخاع 3. شَوْكِيّ**

spinal aperture (foramen vertebrale TA) الفُتْحَةُ السِّيسائِيَّة (الثُّقْبَةُ الفِقْرِيَّة)

spinal arachnoid (arachnoideae mater spinalis TA) عَنْكَبوتِيَّةُ النُّخاع

spinal canal (canalis vertebralis) النَّفَقُ السِّيسائِيّ؛ القَناةُ النُّخاعِيَّة (النَّفَقُ الفِقرِيّ)

spinal cord النُّخاع

spinal crest of Rauber (processus spinosus vertebrarum) عُرْفُ راوبه الشَّوكِيّ (النّاتِئُ الشَّوكِيُّ الفِقَرِيّ)

spinal muscle العَضَلَةُ الشَّوْكِيَّة

spinal nucleus of accessory nerve النَّواةُ النُّخاعِيَّةُ للعَصَبِ الإضافِيّ

spinal osteophytosis دَاءُ النَّوابِتِ العَظْمِيَّةِ النُّخاعِيَّة

spinal point (subnasal point) النُّقْطَةُ الشَّوكِيَّة (النُّقْطَةُ تَحْتَ الأَنْف)

spinal segment قِطْعَةٌ نُخاعِيَّة

spinal tract of trigeminal nerve السَّبِيلُ النُّخاعِيُّ لِلثُّلاَثِيِّ التَّوائِم

**spinalis** 1. نُخاعِيّ 2. شَوكِيّ

**spinate** شَوْكِيّ

**spindle** مِغْزَل

**spine** 1. السِّيسَاء (الثُّقْبَةُ الفِقرِيَّة) 2. النُّخاع 3. شَوْكَة

spine of greater tubercle of humerus شَوكَةُ حُدَيبَةِ العَضُدِ الكَبِيرَة

spine of helix (spina helicis) شَوكَةُ حِتارِ الأُذُن

spine of Henle (spina suprameatica) شَوكَةُ هِنْلَه (الشَّوكَةُ فَوقَ الصِّماخ)

spine of ischium الشَّوكَةُ الإسْكِيَّة

spine of lesser tubercle of humerus شَوكَةُ حُدَيبَةِ العَضُدِ الصَّغِيرَة

spine of maxilla الشَّوكَةُ الأَنْفِيَّةُ الأَمامِيَّةُ لِلفَكِّ العُلْوِيّ

spine of pubis, spine of public bone شَوكَةُ عَظْمِ العانَة

spine of scapula شَوكَةُ الكَتِف

spine of sphenoid bone شَوكَةُ العَظْمِ الوَتَدِيّ

spine of tibia (tuberositas tibiae) الشَّوكَةُ الظُّنْبُوبِيَّة (الأُحْدوبَةُ الظُّنْبوبِيَّة)

**spiniferous** شَوْكِيّ

**spiniform** شَوْكِيُّ الشَّكْل

**spinifugal** مُبْتَعِدٌ عن النُّخاع

**spinipetal** مُقْتَرِبٌ مِنَ النُّخاع

**spino-** 1. سابقة بمعنى **السِّيسَاء** (الثُّقْبَةُ الفِقرِيَّة) 2. سابقة بمعنى **النُّخاع** 3. سابقة بمعنى **شَوْكَة**

**spino-collicular** نُخاعِيٌّ - أُكَيمِيّ

**spino-olivary tract** السَّبِيلُ النُّخاعِيُّ الزَّيتونِيّ




**spinobulbar** نُخاعِيٌّ بَصَلِيّ

**spinocerebellar** نُخاعِيٌّ مُخَيخِيّ

**spinocervicothalamic** نُخاعِيٌّ رَقَبِيٌّ مِهادِيّ

spinocervicothalamic pathway السَّبِيلُ النُّخاعِيُّ الرَّقَبِيُّ المِهادِيّ

spinocervicothalamic tract السَّبِيلُ النُّخاعِيُّ الرَّقَبِيُّ المِهادِيّ

**spinocortical** نُخاعِيٌّ قِشْرِيّ

**spinocostalis** النُّخاعِيَّةُ الضِّلْعِيَّة (وحدة تشريحية من العضلتين المنشاريتين الأمامية والخلفية)

**spinoglenoid** شَوكِيٌّ حُقِّيّ (متعلق بشوكة الكتف والجوف الحقي للكتف)

spinoglenoid ligament (ligamentum transversum

scapulae inferius) الرِّباطُ الشَّوْكيُّ الحُقِّيّ (الرِّباطُ المُسْتَعْرِضُ الكَتِفِيُّ السُّفْلِيّ)
spinoglenoid notch الثُّلْمَةُ الشَّوْكِيَّةُ الحُقِّيَّة
**spinopetal** مُقْتَرِبٌ مِنَ النُّخاع
**spinosacral** عَجُزِيٌّ شَوكِيّ
spinosacral ligament الرِّباطُ العَجُزِيُّ الشَّوكِيّ
***spinose*** 1. شَوكِيّ 2. شائك 3. نُخاعِيّ
**spinotectal** نُخاعِيٌّ سَقْفِيّ
spinotectal tract السَّبيلُ النُّخاعِيُّ السَّقْفِيّ
**spinous** (spinal) 1. شَوكِيّ 2. شائك 3. نُخاعِيّ
spinous layer of epidermis الطَّبَقَةُ الشَّوكِيَّةُ للبَشَرة
spinous plane مُسْتَوَى الشَّوكَةِ الحَرْقَفِيَّة
spinous process النَّاتِئُ الشَّوكِيّ
spinous process of tibia (eminentia intercondylaris) النَّاتِئُ الشَّوكِيُّ للظُّنْبوب (البارِزَةُ بَينَ اللُّقْمَتَين)
spinous process of vertebrae النَّاتِئُ الشَّوكِيُّ للفِقْرَة
**spinulose** شَوكِيّ
**spiny** شائك؛ مُشْوِك
**spiral** حَلَزونِيّ
spiral canal of cochlea نَفَقُ القَوقَعَةِ الحَلَزونِيّ
spiral canal of modiolus نَفَقُ عِمادِ القَوقَعَةِ الحَلَزونِيّ




**spinal cord development** تخلّق النخاع

**lower part of the spinal cord and its meninges** أسفل النخاع الشوكيّ، وسحاياه

**spinal cord** (cross section) النخاع الشوكي (مقطع عرضيّ)

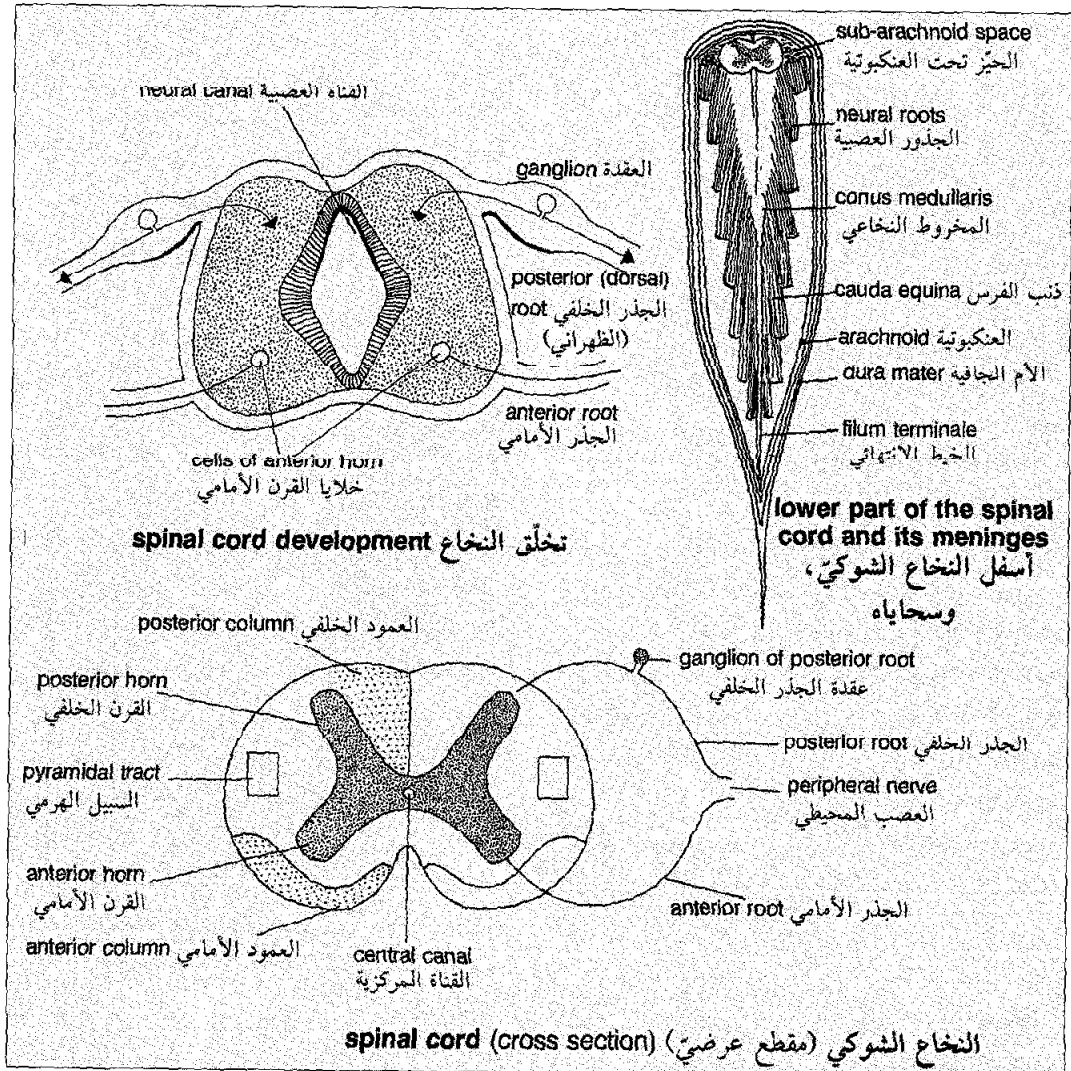

spiral fold (plica spiralis) طَيَّةٌ حَلَزُونِيَّة (ثَنِيَّةٌ حَلَزُونِيَّة) (في القناة المرارية)
spiral fold of cystic duct الطَّيَّةُ الحَلَزُونِيَّةُ للقَناةِ المَرارِيَّة
spiral ganglion of cochlear nerve العُقْدَةُ الحَلَزُونِيَّةُ للعَصَبِ القَوقَعِيّ
spiral groove (sulcus nervi radialis) التَّلَمُ الحَلَزونِيّ (تَلَمُ العَصَبِ الكُعْبُرِيّ)
spiral joint (cochlear joint) مَفصِلٌ حَلَزونِيّ (مَفصِلٌ قَوقَعِيّ)
spiral ligament of cochlea الرِّباطُ الحَلَزونِيُّ للقَوقَعَة
spiral line of femur خَطُّ الفَخِذِ الحَلَزُونِيّ
spiral membrane of cochlear duct الغِشاءُ الحَلَزونِيُّ للقَناةِ القَوقَعِيَّة
spiral organ العُضْوُ الحَلَزُونِيّ
spiral plate الصَّفيحَةُ الحَلَزُونِيَّة
spiral prominence الشَّامِخَةُ الحَلَزونِيَّة
spiral sulcus of humerus التَّلَمُ الحَلَزُونِيُّ للعَضُد
spiral valve of cystic duct (spiral valve of Heister) الصِّمامُ الحَلَزونِيُّ للقَناةِ المَرارِيَّة (الصِّمامُ الحَلَزونِيُّ لهايستر)
spiral vein of modiolus الوَرِيدُ الحَلَزونِيُّ لعِمَادِ القَوقَعَة

**spiroid** **حَلَزُونِيّ**
spiroid canal (canalis facialis TA) النَّفَقُ الحَلَزُونِيُّ (نَفَقُ الوَجْهِي)

**Spitzka 's tract** (tractus dorsolateralis) **سَبيلُ سبيتزكا** (السَّبيلُ الظَّهْرانِيُّ الوَحْشِيّ)

**Spitzka's nucleus** **نَواةُ شبيتْسكا** (للعصب المحرك للعين)

**splanchnapophyseal** **نُتوئِيٌّ حَشَوِيّ**

**splanchnapophysis** **النُّتُوءُ الحَشَوِيّ** (عظم مرتبط بحشا)

**splanchni-** سابقة بمعنى **الأَحْشَاء**

**splanchnic** **حَشَوِيّ**
splanchnic cavity جَوفٌ حَشَوِيّ
splanchnic layer (splanchnopleure) الطَّبَقَةُ الحَشَوِيَّة (الجَنْبَةُ الحَشَوِيَّةُ) (في الجنين)

**splanchno-** سابقة بمعنى **الأَحْشَاء**

**splanchnocoele** **الجَوفُ الحَشَوِيّ** [جنين]

**splanchnography** **الوَصْفُ التَّشْرِيحِيُّ للعُضْو**

**splanchnologia** **تَسْمِيَةُ الأَحْشاء**

**splanchnology** **عِلْمُ الأَحْشاء**

**splanchnoskeleton** **الهَيْكَلُ الحَشَوِيّ**

**splanchnosomatic** **حَشَوِيٌّ جَسَدِيّ**

**splanchnotomy** **تَشْرِيحُ الأَحْشاء**

**spleen, splen TA** **طِحال**

**splen accessorius TA** **الطِّحالُ الإضافِيّ**

**splen-** سابقة بمعنى **الطِّحَال**

**splenculus** (splen accessorius) **طُحَيل** (الطِّحالُ الإضافِيّ)

**spleneolus** **الطِّحالُ الإضافِيّ**

**splenial** **1. شَرِيطِيّ 2.** متعلق **بالعَضَلَةِ الشَّرِيطِيَّة**
splenial center مَرْكَزُ التَّعَظُّمِ الباطِن للفَكِّ السُّفلِيّ

**splenic** **طِحالِيّ**
splenic artery الشِّرْيانُ الطِّحالِيّ
splenic flexure of colon الثَّنْيَةُ الطِّحالِيَّةُ للقَوْلُوْن
splenic fossa of omental sac (recessus lienalis) الحُفْرَةُ الطِّحالِيَّةُ للكيسِ الثَّرْبِيّ (الرَّدْبُ الطِّحالِيّ)
splenic pulp لُبُّ الطِّحال
splenic recess الرَّدْبُ الطِّحالِيّ
splenic sac (recessus splenicus) الكيسُ الطِّحالِيّ (رِدْبُ الطِّحال)
splenic vein الوَرِيدُ الطِّحالِيّ
splenic venography تَصْويرُ الوَرِيدِ الطِّحالِيّ

**splenicogastric** **طِحالِيٌّ مَعِدِيّ**

**splenicopancreatic** **طِحالِيٌّ بَنكرياسِيّ**

**spleniculus** **طُحَيل** (الطِّحالُ الإضافِيّ)

**spleniserrate** **شَرِيطِيٌّ مِنْشارِيّ** (متعلق بالعضلتين الشريطية والمنشارية)

**splenium TA** **شَرِيط**
splenium corporis callosi TA شَرِيطُ الجِسْمِ الثَّفَنِيّ

**splenius** **(العَضَلَةُ) الطَّاحِلَة**
splenius muscle of head العَضَلَةُ الطَّاحِلَةُ الرَّأْسِيَّة
splenius muscle of neck العَضَلَةُ الطَّاحِلَةُ العُنُقِيَّة

**spleno-** سابقة بمعنى **الطِّحَال**

**splenocele** **قِيْلَةٌ طِحالِيَّة**

**splenocolic** **طِحالِيٌّ قَولُونِيّ**

**splenogastric** طحاليٌّ مَعِديّ
splenogastric ligament الرِّباطُ الطِّحاليُّ المَعِدِيّ
splenogastric omentum (ligamentum gastrosplenicum) الثَّرْبُ الطِّحاليُّ المَعِدِيّ (الرِّباطُ الطِّحاليُّ المَعِدِيّ)
**splenoid gland** عُقْدَةٌ شَبِيْهَةٌ بالطِّحال
**splenolymphatic** طحاليٌّ لِمْفِيّ
**splenonephric** طحاليٌّ كُلْوِيّ
**splenopancreatic** طحاليٌّ بَنكرياسِيّ
**splenophrenic** طحاليٌّ حِجابِيّ
splenophrenic ligament الرِّباطُ الطِّحاليُّ الحِجَابِيّ
**splenorenal** طحاليٌّ كَبِدِيّ
**splenule, splenulus, splenunculus** طُحَيل (طُحالٌ إضافِيّ)
**spoke bone** (radius) عَظْمُ الكُعْبُرَة
**spondyl-, spondylo-** سابقة بمعنى **الفِقْرَة**
**spondylous** فَقارِيّ؛ فِقْرِيّ
**spondylus** فِقْرَة
**sponge** إسْفَنْج
sponge area بَاحَةٌ إسْفَنْجِيَّة
**spongiform** إسْفَنْجِيُّ الشَّكْل
**spongio-** سابقة بمعنى **الإسْفَنْج**
**spongy** إسْفَنْجِيّ
spongy body of male urethra الجِسْمُ الإسْفَنْجِيُّ لإحْليلِ الذَّكَر
spongy body of penis الجِسْمُ الإسْفَنْجِيُّ للقَضيب
spongy bone (substantia spongiosa ossium) عَظْمٌ إسْفَنْجِيّ (المادَّةُ العَظْمِيَّةُ الإسْفَنْجِيَّة)
spongy layer الطَّبَقَةُ الإسْفَنْجِيَّة
spongy spot (zona vasculosa) البُقْعَةُ الإسْفَنْجِيَّة (المِنْطَقَةُ الوِعائِيَّة) (في الخُشَّاء)
spongy substance of bones مادَّةُ العَظْمِ الإسْفَنْجِيَّة
**spot** بُقْعَة
**spring** رَفَّاص
spring ligament (ligamentum calcaneonaviculare plantare) الرِّباطُ الرَّفَّاصِيّ (الرِّباطُ العَقِبِيُّ الزَّوْرَقِيُّ الأَخْمَصِيّ)
**spur** مِهْماز
**spurious** كاذِب
spurious aperture of facial canal (hiatus canalis nervi petrosi majoris TA) الفُتْحَةُ الكاذِبة للقَناةِ الوَجْهِيَّة (فُرْجَةُ قَناةِ العَصَبِ الصَّخْرِيِّ الكَبيرَة)
spurious aperture of fallopian canal (hiatus canalis *nervi petrosi majoris* TA) الفُتْحَةُ الكاذِبةُ لقَناةِ فالوب (فُرْجَةُ قَناةِ العَصَبِ الصَّخْرِيِّ الكَبيرَة)
**squama TA** صَدَفَة
squama alveolaris الصَّدَفَةُ السِّنْخِيَّة
squama frontalis TA صَدَفَةُ العَظْمِ الجَبْهِيّ
squama occipitalis TA صَدَفَةُ العَظْمِ القَذالِيّ
squama of frontal bone صَدَفَةُ العَظْمِ الجَبْهِيّ
squama of temporal bone صَدَفَةُ العَظْمِ الصُّدْغِيّ
squama temporalis صَدَفَةُ العَظْمِ الصُّدْغِيّ
**squamae** [sing. squama] **صَدَفات** [ف: صَدَفَة]
**squamate** 1. صَدَفِيّ [تشريح] 2. حَرْشَفِيّ [خلية]
**squamo-occipital** صَدَفِيٌّ قَذالِيّ
squamo-occipital bone العَظْمُ الصَّدَفِيُّ القَذالِيّ
**squamofrontal** صَدَفِيٌّ جَبْهِيّ
**squamoid** 1. شَبِيْهٌ بالصَّدَفَة [تشريح] 2. حَرْشَفِيُّ الشَّكل [خلية]
***squamomandibular*** صَدَفِيٌّ فَكٌّ سُفْلِيّ
**squamomastoid** صَدَفِيٌّ خُشَّائِيّ
**squamoparietal** صَدَفِيٌّ جِدارِيّ
squamoparietal suture الدَّرْزُ الصَّدَفِيُّ الجِدارِيّ
**squamopetrosal** صَدَفِيٌّ صَخْرِيّ
**squamosa, squamosal** 1. صَدَفِيّ [تشريح] 2. حَرْشَفِيّ [خلية]
***squamosomastoid*** صَدَفِيٌّ خُشَّائِيّ
squamosomastoid suture الدَّرْزُ الصَّدَفِيُّ الخُشَّائِيّ
**squamosphenoid** صَدَفِيٌّ وَتَدِيّ
squamosphenoid suture الدَّرْزُ الصَّدَفِيُّ الوَتَدِيّ
**squamotemporal** صَدَفِيٌّ صُدْغِيّ
**squamotympanic** صَدَفِيٌّ طَبْلِيّ

squamotympanic fissure (fissura petrotympanica) الشَّقُّ الصَّدَفِيُّ الطَّبْلِيّ (الشَّقُّ الصَّخْرِيُّ الطَّبْلِيّ)

**squamous** صَدَفِيّ؛ حَرْشَفِيّ

squamous bone (pars squamosa ossis temporalis) العَظْمُ الصَّدَفِيّ (الجُزْءُ الصَّدَفِيُّ لِلعَظْمِ الصُّدْغِيّ)

squamous margin of greater wing of sphenoid bone (margo squamous alae majoris) الحافَةُ الصَّدَفِيَّةُ للجَناحِ الكَبيرِ للعَظْمِ الوَتَدِيّ

squamous margin of parietal bone الحافَةُ الصَّدَفِيَّةُ للعَظْمِ الجِدارِيّ

squamous part of occipital bone (squama occipitalis) الجُزْءُ الصَّدَفِيُّ للعَظْمِ القَذالِيّ (صَدَفَةُ القَذالِيّ)

squamous part of temporal bone الجُزْءُ الصَّدَفِيُّ للعَظْمِ الصُّدْغِيّ

squamous suture دَرْزٌ صَدَفِيٌّ؛ دَرْزٌ حَرْشَفِيّ

squamous suture of cranium دَرْزٌ صَدَفِيٌّ قِحْفِيّ

**squamozygomatic** صَدَفِيٌّ وَجْنِيّ

**square** مُرَبَّع

square knot عُقْدَةٌ مُرَبَّعَة

**stabilizing** مُثَبِّت

stabilizing fulcrum line خَطُّ المُرْتَكَزِ التَّثْبِيتِيّ

**Staderini's nucleus** (nucleus intercalatus) نَواةُ ستادريني (النَّواةُ المُقْحَمَة)

**Stahr's gland** عُقْدَةُ ستار (عُقْدَةٌ لِمْفِيَّةٌ على الشِّرْيانِ الوَجْهِيّ)

**stab** وَخْز

**stalk** سُوَيْقَة

**stamp cusp** شُرْفَةٌ طاحِنَة [أسنان]

**standing height** الطُّولُ الوُقوفِيّ

**stapedial** رِكابِيّ

stapedial fold الطَّيَّةُ الرِّكابِيَّة

stapedial ligament (ligamentum annulare stapedis) الرِّباطُ الرِّكابِيّ (الرِّباطُ الحَلَقِيُّ الرِّكابِيّ)

stapedial membrane الغِشاءُ الرِّكابِيّ

**stapedi-** سابقة بمعنى رِكابِيّ

**stapediovestibular** رِكابِيٌّ دِهْليزِيّ

**stapedius** رِكابِيّ

stapedius muscle العَضَلَةُ الرِّكابِيَّة

stapedius nerve العَصَبُ الرِّكابِيّ

**stapes TA** [pl. stapedis] **الرِّكاب** [ج: رُكُب]

**staphyl-** سابقة بمعنى **اللَّهاة**

**staphyline** لَهاتِيّ؛ لَهَوِيّ

**staphylinus** لَهَوِيّ؛ لَهاتِيّ

**staphylion** 1. **اللُّهَيّى** (نقطة في القياسات البشرية للقحف) 2. **حَلَمَة** 3. **اللَّهاة**

**staphylo-** سابقة بمعنى **اللَّهاة**

**star** نَجْم

**state** حالَة

**static** تَوازُنِيّ

static receptor (equilibratory receptor) مُسْتَقْبِلَةٌ تَوازُنِيَّة

**statoconia TA** [sing. statoconium] **غُبارُ التَّوازُن** [ف: غَبَرَةُ التَّوازُن]

**statoconic membrane of maculae** **الغِشاءُ الغُبارِيُّ التَّوازُنِيُّ للبُقَع** (السَّمْعِيَّة)

**statoconium** [pl. statoconia] **غَبَرَةُ التَّوازُن** [ج: غُبارُ التَّوازُن]

**statocyst** **كِيَيْسَةُ التَّوازُن** (في دهليز الاذن)

**statokinetic labyrinth** **التِّيهُ التَّوازُنِيُّ الحَرَكِيّ**

**statolith** (otolith) **غَبَرَةُ التَّوازُن**

**statural** متعلق بالقامَة؛ **قامَوِيّ**

**stature** قامَة

**staurion** **الحُنَيكَى** (نقطة في القياسات البشرية)

**status** حالَة

**stay knot** عُقْدَةٌ ثابِتَة

**stay of white line** **دِعامَةُ الخَطِّ الأَبْيَض**

**steatomery** **تَكَدُّسُ دُهْنِ الوَسَط** (تكدس الشحم في الفخذين والإليتين)

**steatopygia** **كِبَرُ الكَفَل**

**steatopygous** كَفْلاء

**stege** **سَقْفَة** (الطبقة الداخلية لعصيات كورتي)

**stella** نَجْم

stella lentis hyaloidea النَّجْمُ العَدَسِيُّ الزُّجاجِيّ (القطب الخلفي لعدسة العين)

stella lentis iridica النَّجْمُ العَدَسِيُّ القُزَحِيُّ (القطب الأمامي لعدسة العين)

**stellate** **نَجْمِيّ**

**stellula** [pl. stellulae] **نُجَيم** [ج: نُجَيْمات]

**stellulae** [sing. stellula] **نُجَيمات** [ف: نُجَيم]

stellulae vasculosae winslowii نُجَيماتُ وينسلو الوعائيَّة

**stem** **جِذْع**

stem length طولُ الجِذْع

**stenion** **الضُّيَيقى** (نقطة في القياسات البشرية للقحف في المنطقة الصدغية)

**stenosed** **مُتَضيِّق**

**stenosis** **تَضَيُّق**

**Stensen's canal, Stensen's duct** (ductus parotideus) **قَناةُ ستِنْسون** (القَناةُ النَّكَفِيَّة)

**Stenson's plexus** **ضَفيرَةُ ستنسون** (الضَفيرَةُ الوَريدِيَّةُ حَولَ القَناةِ النَّكَفِيَّة)

**stephanial** 1. **تُوَيْجَوِيّ** 2. متعلق **بالتُّوَيْجَى**

**stephanion** **التُّوَيْجَى** (نقطة في القياسات البشرية للقحف)

**steradian** **ستيراديان** (وَحْدَةُ قِياسِ الزَّاوِيَةِ المُجَسَّمَة)

**sternad** **باتِّجاهِ القَصّ**

**sternal** **قَصِّيّ**

sternal angle زاوِيَةُ القَصّ

sternal cartilage (cartilago costalis) الغُضْروفُ القَصِّيّ (الغُضْروفُ الضِّلْعِيّ)

sternal incisure (incisura jugularis sterni) الثُّلْمَةُ القَصِّيَّة (الثُّلْمَةُ الوِداجِيَّةُ لِلقَصّ)

sternal line الخَطُّ القَصِّيّ

sternal membrane (membrane of sternum) غِشاءُ القَصّ

sternal muscle العَضَلَةُ القَصِّيَّة

sternal narrowing of esophagus ضِيْقَةُ المَرِيءِ القَصِّيَّة

sternal notch ثُلْمَةُ القَصّ

sternal plane سَطْحُ القَصّ (الأماميّ)

sternal synchondrosis الالْتِحامُ الغُضْروفِيُّ القَصِّيّ

sternal vertebra (sternebra) فِقْرَةٌ قَصِّيَّة (قُسَيمٌ قَصِّي)

**sternalis** **العَضَلَةُ القَصِّيَّة**

**sternen** **قَصِّيّ**

**sterno-** سابقة بمعنى **القَصّ**

**sternoclavicular** **قَصِّيٌّ تَرْقُوِيّ**

sternoclavicular angle الزَّاوِيَةُ القَصِّيَّةُ التَرْقُوِيَّة

sternoclavicular articulation, sternoclavicular joint المَفْصِلُ القَصِّيُّ التَّرْقُوِيّ

**sternoclavicularis, sternocleidal** **قَصِّيٌّ تَرْقُوِيّ**

**sternocleidomastoid** **قَترائِيّ؛ قَصِّيٌّ تَرْقُوِيٌّ خُشَّائِيّ**

sternocleidomastoid artery شِرْيانُ العَضَلَةِ القَصِّيَّةِ التَّرْقُوِيَّةِ الخُشَّائِيَّة

sternocleidomastoid muscle العَضَلَةُ القَصِّيَّةُ التَّرْقُوِيَّةُ الخُشَّائِيَّة

sternocleidomastoid region ناحِيَةُ القَصِّيَّةِ التَّرْقُوِيَّةُ الخُشَّائِيَّة

sternocleidomastoid vein الوَرِيدُ القَصِّيُّ التَّرْقُوِيُّ الخُشَّائِيّ

**sternocostal** **قَصِّيٌّ ضِلْعِيّ**

sternocostal joint المَفْصِلُ القَصِّيُّ الضِّلْعِيّ

sternocostal part of diaphragm (pars costalis diaphragmatis) الجُزْءُ القَصِّيُّ الضِّلْعِيُّ للحِجاب (الجُزْءُ الضِّلْعِيُّ لِلحِجاب)

sternocostal triangle المُثَلَّثُ القَصِّيُّ الضِّلْعِيّ

**sternoglossal** **قَصِّيٌّ لِسانِيّ**

**sternohyoid** **قَصِّيٌّ لاَمِيّ**

sternohyoid muscle العَضَلَةُ القَصِّيَّةُ اللاَّمِيَّة

**sternoid** **قَصِّيُّ الشَّكل**

**sternomastoid** **قَصِّيٌّ خُشَّائِيّ**

sternomastoid line الخَطُّ القَصِّيُّ الخُشَّائِيّ

sternomastoid muscle العَضَلَةُ القَصِّيَّةُ الخُشَّائِيَّة

**sternopericardial** **قَصِّيٌّ تَأْمُورِيّ**

**sternoscapular** **قَصِّيٌّ كَتِفِيّ**

**sternoschisis** **انْشِقاقُ القَصّ** (تشوه خلقي)

**sternothyreoideus, sternothyroid** **قَصِّيٌّ دَرَقِيّ**

**sternothyroid muscle** **العَضَلَةُ القَصِّيَّةُ الدَّرَقِيَّة**

**sternotracheal** **قَصِّيٌّ رُغامِيّ**

**sternovertebral** قَصِّيٌّ فَقَارِيّ

**sternoxiphoid plane** مُسْتَوَى الرُّهابَة

**steth-** سابقة بمعنى الصَّدْر

**stethogoniometer** مِقْياسَ زَوايا الصَّدْر

**Stieda's process** (processus posterior tali) ناتِئُ ستيدا (النَّاتِئُ الخَلْفِيُّ لِلقَعْب)

**stili** [sing. stilus] قُلَيْمات [ف: قُلَيْم]

**Stilling's column** (columna thoracica) عَمودُ ستيلينغ (العَمودُ الصَّدْرِيُّ)

**Stilling's nucleus** (columna thoracica) نَواةُ ستيلينْغ (العَمودُ الصَّدْرِيّ)

**stilus** (stylus) [pl. styli] قُلَيْم [ج: قُلَيْمات]

**stirrup** رِكاب

stirrup anastomosis التَّفاغُرُ الرِّكابِيّ (للشَّرايين الأَخْمَصِيَّة)

stirrup bone (stapes) العَظْمُ الرِّكابِيّ (الرِّكاب)

**stithe** (incus) السَّنْدان

**Stoerck's loop** عُرْوَةُ ستورك

**stoma** فُوْهَة

**stomach** مَعِدَة

stomach bubble فُقَّاعَةٌ مَعِدِيَّة

**stomata** [sing. stoma] فُوْهَات [ف: فُوْهَة]

**stomatal** فُوْهِيّ

**stomato-** سابقة بمعنى فَمَوِيّ؛ فُوهِيّ

**stomatodeal** فَمَوِيّ

stomatodeal plate (buccopharyngeal membrane) الصَّفيحَةُ الفَمَوِيَّة (الغِشاءُ الفَمَوِيُّ البَلْعومِيّ)

**stomatogastric** فَمَوِيٌّ مَعِدِيّ

**stomatognathic** فَمَوِيٌّ فَكِّيّ

stomatognathic system الجِهازُ الفَمَوِيُّ الفَكِّيّ




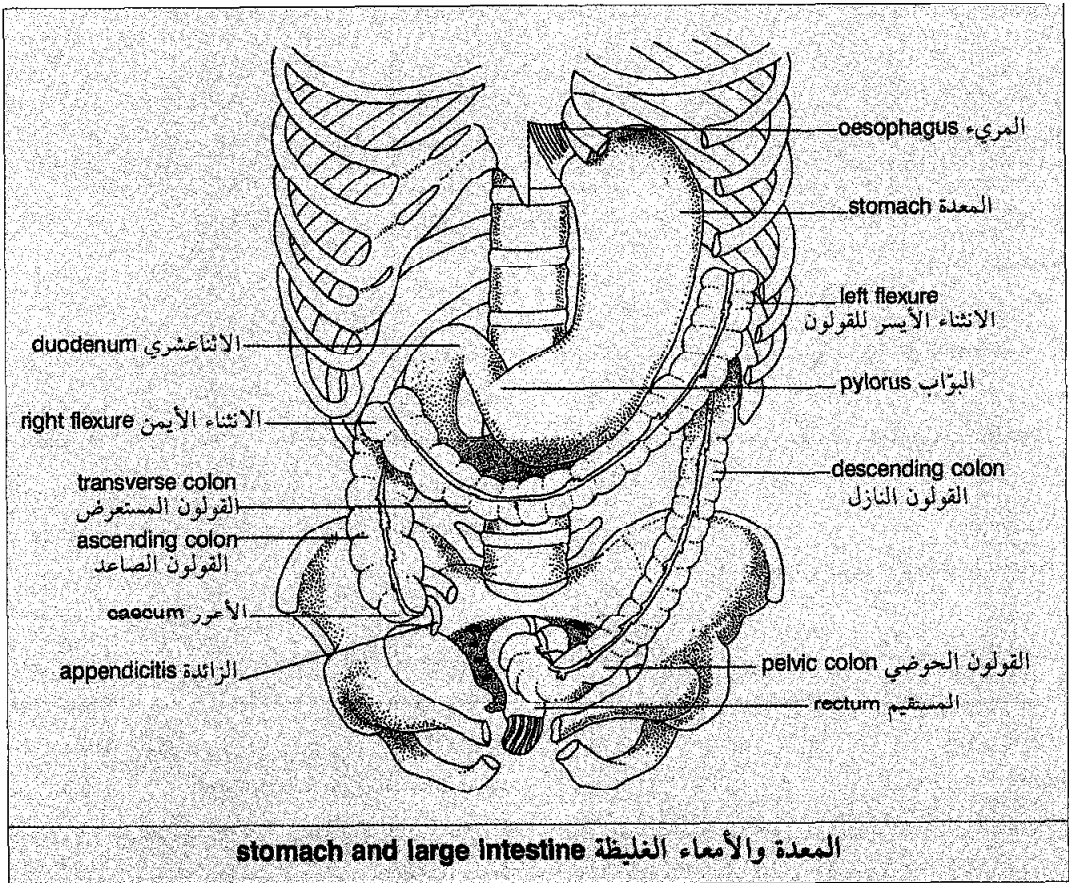

**stomach and large intestine المعدة والأمعاء الغليظة**

**stomion** **الفُغَيرَى** (نقطة في القياسات البشرية)
**stomo-** سابقة بمعنى **الفم**
**storiform** **حَصيريُّ الشَّكل**
**straight** **مُسْتَقِيْم**
straight intestine (rectum) المِعَى المُسْتَقِيْم (المُسْتَقيم)
straight line خَطٌّ مُسْتَقيم
straight margin of testis (margo posterior testis) الحافَةُ المُسْتَقيمَةُ للخُصْيَة (الحافَةُ الخَلْفِيَّةُ لِلخُصْيَة)
**strata** [pl. stratum] **طَبَقات** [ف: طَبَقَة]
strata grisea et alba colliculi cranialis الطَّبَقَتانِ السِّنْجابِيَّةُ والبَيضاءُ للأُكَيمَةِ القِحْفِيَّة
strata grisea et alba colliculi superioris TA الطَّبَقَتانِ السِّنْجابِيَّةُ والبَيضاءُ للأُكَيمَةِ العُلْوِيَّة
**stratified cartilage** (fibrocartilage) **غُضْروفٌ مُطَبَّق** (غُضْروفٌ ليفِيّ)
**stratiform fibrocartilage** **غُضْروفٌ مُلَيَّفٌ طِباقِيّ**
**stratum** [pl. strata] **طَبَقَة** [ج: طَبَقات]
stratum adamantinum طَبَقَةُ المِيْناء
stratum album profundum corporis quadrigemini الطَّبَقَةُ البَيضاءُ العَميقَةُ للجِسْمِ الرُّباعِيِّ التَّوائم
stratum basale الطَّبَقَةُ القاعِدِيَّة
stratum basale endometrii TA الطَّبَقَةُ القاعِدِيَّةُ لِبطانَةِ الرَّحِم
stratum basale epidermidis TA الطَّبَقَةُ القاعِدِيَّةُ للبَشَرَة
stratum circulare gastris TA الطَّبَقَةُ الدَّائِرِيَّةُ للمَعِدَة
stratum circulare membranae tympani TA الطَّبَقَةُ الدَّائِرِيَّةُ لغِشاءِ الطَّبْل
stratum circulare tunicae muscularis coli TA الطَّبَقَةُ الدَّائِرِيَّةُ للغِلالَةِ العَضَلِيَّةِ للقَوْلون
stratum circulare tunicae muscularis ductus deferentis TA الطَّبَقَةُ الدَّائِرِيَّةُ للغِلالَةِ العَضَلِيَّةِ للقَناةِ الأَسْهَرِيَّة
stratum circulare tunicae muscularis gastricae TA الطَّبَقَةُ الدَّائِرِيَّةُ للغِلالَةِ العَضَلِيَّةِ للمَعِدَة
stratum circulare tunicae muscularis intestini tenuis TA الطَّبَقَةُ الدَّائِرِيَّةُ للغِلالَةِ العَضَلِيَّةِ للأَمْعاءِ الدَّقيقَة
stratum circulare tunicae muscularis recti TA الطَّبَقَةُ الدَّائِرِيَّةُ للغِلالَةِ العَضَلِيَّةِ للمُسْتَقيم
stratum circulare tunicae muscularis tubae uterinae TA الطَّبَقَةُ الدَّائِرِيَّةُ للغِلالَةِ العَضَلِيَّةِ للبُوْق
stratum circulare tunicae muscularis ureteris TA الطَّبَقَةُ الدَّائِرِيَّةُ للغِلالَةِ العَضَلِيَّةِ للحَالِب
stratum circulare tunicae muscularis urethrae muliebris TA الطَّبَقَةُ الدَّائِرِيَّةُ للغِلالَةِ العَضَلِيَّةِ لإِحْلِيلِ الأُنْثَى
stratum circulare tunicae muscularis ventriculi TA الطَّبَقَةُ الدَّائِرِيَّةُ للغِلالَةِ العَضَلِيَّةِ للمَعِدَة
stratum circulare ventriculi TA الطَّبَقَةُ الدَّائِرِيَّةُ للمَعِدَة
stratum compactum الطَّبَقَةُ المُكْتَنِزَة
stratum compactum endometrii TA الطَّبَقَةُ المُكْتَنِزَةُ لِبطانَةِ الرَّحِم
stratum corneum epidermidis TA الطَّبَقَةُ المُتَقَرِّنَةُ البَشَرَوِيَّة
stratum corneum unguis TA الطَّبَقَةُ المُتَقَرِّنَةُ الظُّفُرِيَّة
stratum cutaneum membranae tympani TA الطَّبَقَةُ الجِلْدِيَّةُ لغِشاءِ الطَّبْل
stratum cylindricum epidermidis الطَّبَقَةُ الأُسْطُوانِيَّةُ البَشَرَوِيَّةُ المُسَنَّنَة
stratum dentatum epidermidis الطَّبَقَةُ المُسَنَّنَةُ البَشَرَوِيَّة
stratum eboris طَبَقَةُ العَاج
stratum externum tunicae muscularis ductus deferentis الطَّبَقَةُ الظَّاهِرَةُ للغِلالَةِ العَضَلِيَّةِ للقَناةِ الأَسْهَرِيَّة
stratum externum tunicae muscularis ureteris الطَّبَقَةُ الظَّاهِرَةُ للغِلالَةِ العَضَلِيَّةِ للرَّحِم
stratum externum tunicae muscularis vesicae urinariae الطَّبَقَةُ الظَّاهِرَةُ للغِلالَةِ العَضَلِيَّةِ للمَثانَة

stratum fibrosum capsulae articularis TA الطَّبَقَةُ اللِّيفِيَّةُ للمِحْفَظَةِ المَفْصِلِيَّة

stratum fibrosum periostei TA الطَّبَقَةُ اللِّيفِيَّةُ للسِّمْحاق

stratum fibrosum vaginae tendinis TA الطَّبَقَةُ اللِّيفِيَّةُ للغِمْدِ الوَتَرِيّ

stratum functionale الطَّبَقَةُ الوَظِيفِيَّة

*stratum functionale endometrii* TA الطَّبَقَةُ الوَظِيفِيَّةُ لِبطانَةِ الرَّحِم

stratum ganglionare nervi optici الطَّبَقَةُ العُقْدِيَّةُ للعَصَبِ البَصَرِيّ

stratum ganglionare retinae TA الطَّبَقَةُ العُقْدِيَّةُ للشَّبَكِيَّة

stratum gangliosum cerebelli TA الطَّبَقَةُ العُقْدِيَّةُ للمُخَيخ

stratum germinativum epidermidis (Malpighii) الطَّبَقَةُ المُنْتِشَةُ البَشَرَوِيَة (طبقة ماليبغي)

stratum germinativum unguis TA الطَّبَقَةُ المُنْتِشَةُ الظُّفْرِيَّة

stratum granulosum cerebelli TA الطَّبَقَةُ الحُبَيبِيَّةُ المُخَيخِيَّة

stratum granulosum epidermidis TA الطَّبَقَةُ الحُبَيبِيَّةُ البَشَرَوِيَّة

*stratum granulosum folliculi oophori vesiculosi* الطَّبَقَةُ الحُبَيبِيَّةُ لجُرَيباتِ الحُوَيصِلَةِ المَبِيضِيَّة

stratum granulosum folliculi ovarici secundarii TA الطَّبَقَةُ الحُبَيبِيَّةُ للجُرَيباتِ المَبِيضِيَّةِ الثَّانَوِيَّة

stratum granulosum ovarii الطَّبَقَةُ الحُبَيبِيَّةُ للمَبِيض

stratum griseum centrale cerebri الطَّبَقَةُ السِّنْجابِيَّةُ المَرْكَزِيَّةُ المُخِّيَّة

*stratum griseum colliculi superioris* TA الطَّبَقَةُ السِّنْجابِيَّةُ للأُكَيمَةِ العُلْوِيَّة

stratum intermedium الطَّبَقَةُ المُتَوَسِّطَة

stratum internum tunicae muscularis ductus deferentis الطَّبَقَةُ الغَائِرَةُ للغِلالَةِ العَضَلِيَّةِ للقَناةِ الأَسْهَرِيَّة

*stratum internum tunicae muscularis ureteris* الطَّبَقَةُ الغَائِرَةُ للغِلالَةِ العَضَلِيَّةِ للرَّحِم

stratum internum tunicae muscularis vesicae urinariae الطَّبَقَةُ الغَائِرَةُ للغِلالَةِ العَضَلِيَّةِ للمَثانَة

stratum interolivare lemnisci طَبَقَةُ الفَتيلِ بَينَ الزَّيتونَتَين

stratum lacunosum الطَّبَقَةُ الجَوْبِيَّة

stratum lemnisci الطَّبَقَةُ الفَتيلِيَّة

stratum longitudinale tunicae muscularis coli TA الطَّبَقَةُ الطُّولانِيَّةُ للغِلالَةِ العَضَلِيَّةِ للقَوْلون

stratum longitudinale tunicae muscularis gastricus TA الطَّبَقَةُ الطُّولانِيَّةُ للغِلالَةِ العَضَلِيَّةِ للمَعِدَة

stratum longitudinale tunicae muscularis intestini tenuis TA الطَّبَقَةُ الطُّولانِيَّةُ للغِلالَةِ العَضَلِيَّةِ للأَمْعاءِ الدَّقِيقَة

stratum longitudinale tunicae muscularis recti TA الطَّبَقَةُ الطُّولانِيَّةُ للغِلالَةِ العَضَلِيَّةِ للمُسْتَقِيم

stratum longitudinale tunicae muscularis tubae uterinae TA الطَّبَقَةُ الطُّولانِيَّةُ للغِلالَةِ العَضَلِيَّةِ للبُوق

stratum longitudinale tunicae muscularis urethrae muliebris الطَّبَقَةُ الطُّولانِيَّةُ للغِلالَةِ العَضَلِيَّةِ لإِحْلِيلِ الأُنْثَى

stratum longitudinale tunicae muscularis ventriculi TA الطَّبَقَةُ الطُّولانِيَّةُ للغِلالَةِ العَضَلِيَّةِ للمَعِدَة

stratum longitudinale ventriculi TA الطَّبَقَةُ الطُّولانِيَّةُ للمَعِدَة

stratum lucidum epidermidis TA الطَّبَقَةُ الصَّافِيَةُ البَشَرَوِيَّة

stratum lucidum hippocampi الطَّبَقَةُ الصَّافِيَةُ الحُصَينِيَّة

stratum medium tunicae muscularis ductus deferentis الطَّبَقَةُ المُتَوَسِّطَةُ للغِلالَةِ العَضَلِيَّةِ للقَناةِ الأَسْهَرِيَّة

stratum medium tunicae muscularis ureteris الطَّبَقَةُ المُتَوَسِّطَةِ للغِلالَةِ العَضَلِيَّةِ للحالِب

stratum medium tunicae muscularis vesicae

المُشَعَّعَةُ لِغشاءِ الطَّبْل

stratum spinosum epidermidis TA الطَّبَقَةُ الشَّائِكَةُ البَشَرَوِيَّة

stratum spongiosum الطَّبَقَةُ الإِسْفَنْجِيَّة

stratum spongiosum endometrii TA الطَّبَقَةُ الإِسْفَنْجِيَّةُ لِبطانَةِ الرَّحِم

stratum subendotheliale endocardii TA الطَّبَقَةُ تَحْتَ البِطانَةِ الشَّغافِيَّة

stratum submucosum TA الطَّبَقَةُ تَحْتَ المُخاطِيَّة

stratum subserosum TA الطَّبَقَةُ تَحْتَ المَصْلِيَّة

stratum subvasculare الطَّبَقَةُ تَحْتَ الوِعائِيَّة

stratum supravasculare, stratum supravasculosum TA الطَّبَقَةُ فَوقَ الوِعائِيَّة

stratum synoviale capsulae articularis TA الطَّبَقَةُ الزَّلِيلِيَّةُ لِلمِحْفَظَةِ المَفْصِلِيَّة

stratum vasculare, stratum vasculosum TA الطَّبَقَةُ الوِعائِيَّة

stratum vasculosum iridis TA الطَّبَقَةُ الوِعائِيَّةُ لِلقُزَحِيَّة

stratum zonale corporis quadrigemini الطَّبَقَةُ المِنْطَقِيَّةُ لِلجِسْمِ الرُّباعِيِّ التَّوائِم

stratum zonale thalami TA الطَّبَقَةُ المِنْطَقِيَّةُ لِلمِهاد

**streak** **تَلَم**

**strepto-** سابقة بمعنى **عِقْد؛ سِلْسِلَة**

**stretch** **مَطّ؛ شَدّ**

stretch receptor مُسْتَقْبِلَةُ الشَّدّ

**stria TA** [pl. striae] **سَطْر** [ج: سُطُور]

stria intermedia trigoni olfactorii السَّطْرُ المُتَوَسِّطُ لِلمُثَلَّثِ الشَّمِّيّ

stria longitudinalis lateralis corporis callosi TA السَّطْرُ الوَحْشِيُّ الطُّولانِيُّ لِلجِسْمِ الثَّفَنِيّ

stria longitudinalis medialis corporis callosi TA السَّطْرُ الإِنْسِيُّ الطُّولانِيُّ لِلجِسْمِ الثَّفَنِيّ

stria mallearis membranae tympani TA, stria malleolaris membranae tympani السَّطْرُ المِطْرَقِيُّ لِغشاءِ الطَّبل

stria medialis trigoni olfactorii السَّطْرُ الإِنْسِيُّ لِلمُثَلَّثِ

urinariae الطَّبَقَةُ المُتَوَسِّطَةُ لِلغِلالَةِ العَضَلِيَّةِ لِلمَثانَة

stratum moleculare cerebelli TA الطَّبَقَةُ الجُزَيْئِيَّةُ المُخَيْخِيَّة

stratum moleculare hippocampi الطَّبَقَةُ الجُزَيْئِيَّةُ الحُصَيْنِيَّة

stratum moleculare TA الطَّبَقَةُ الجُزَيْئِيَّة

stratum mucosum membranae tympani TA الطَّبَقَةُ المُخاطِيَّةُ لِغشاءِ الطَّبْل

stratum neuroepithelium retinae الطَّبَقَةُ العَصَبِيَّةُ الظِّهارِيَّةُ لِلشَّبَكِيَّة

stratum nucleare medullae oblongatae الطَّبَقَةُ النَّوَوِيَّةُ لِلبَصَلَة

stratum opticum الطَّبَقَةُ البَصَرِيَّة

stratum oriens الطَّبَقَةُ المُتَّجِهَة

stratum osteogeneticum TA الطَّبَقَةُ المُكَوِّنَةُ لِلعَظْم

stratum papillare corii الطَّبَقَةُ الحُلَيْمِيَّةُ الأَدَمِيَّة

stratum papillare cutis الطَّبَقَةُ الحُلَيْمِيَّةُ لِلجِلْد

stratum papillare dermidis TA الطَّبَقَةُ الحُلَيْمِيَّةُ الأَدَمِيَّة

stratum pigmenti bulbi oculi الطَّبَقَةُ المُصْطَبِغَةُ لِلمُقْلَة

stratum pigmenti corporis ciliaris الطَّبَقَةُ المُصْطَبِغَةُ لِلجِسْمِ الهَدَبِيّ

stratum pigmenti iridis الطَّبَقَةُ المُصْطَبِغَةُ لِلقُزَحِيَّة

stratum pigmenti retinae الطَّبَقَةُ المُصْطَبِغَةُ لِلشَّبَكِيَّة

stratum pigmentosum partis opticae retinae TA الطَّبَقَةُ المُصْطَبِغَةُ لِلجُزْءِ البَصَرِيِّ لِلشَّبَكِيَّة

stratum plexiforme cerebelli TA الطَّبَقَةُ الضَّفِيرِيَّةُ المُخَيْخِيَّة

stratum plexiforme externum TA الطَّبَقَةُ الضَّفِيرِيَّةُ الظَّاهِرَة

stratum plexiforme internum TA الطَّبَقَةُ الضَّفِيرِيَّةُ الغائِرَة

stratum Purkinje طَبَقَةُ بوركينيي (الطَّبَقَةُ العُقْدِيَّةُ المُخَيْخِيَّة)

stratum pyramidale الطَّبَقَةُ الهَرَمِيَّة

stratum radiatum الطَّبَقَةُ المُشَعَّعَة

stratum radiatum membranae tympani TA الطَّبَقَةُ

الشَّمِّيّ

stria medullaris thalami TA السَّطْرُ النُّخاعِيُّ المِهادِيّ

stria terminalis TA السَّطْرُ الانْتِهائِيّ

stria vascularis ductus cochlearis TA السَّطْرُ الوِعائِيُّ للقَناةِ القَوقَعِيَّة

**striae** [sing. stria] **سُطور** [ف: سَطْر]

striae albicantes سُطورٌ بَيضاء

striae arcuatae olivarum السُّطورُ الزَّيتونِيَّةُ المُقَوَّسَة

striae ciliares السُّطورُ الهَدَبِيَّة

striae gravidarum خُطوطٌ حَمْلِيَّة

striae laminae granularis interna corticis cerebri TA سُطورُ الصَّفائِحِ الحُبَيبِيَّةِ الدَّاخِلِيَّةِ لِقِشْرَةِ المُخّ

striae laminae plexiformis corticis cerebri TA سُطورُ الصَّفائِحِ الضَّفيرِيَّةِ الشَّكْلِ لِقِشْرَةِ المُخّ

striae laminae pyramidalis granularis corticis cerebri TA سُطورُ الصَّفائِحِ الهَرَمِيَّةِ الحُبَيْبِيَّة لِقِشْرَةِ المُخّ

striae laminae pyramidalis interna corticis cerebri TA سُطورُ الصَّفائِحِ الهَرَمِيَّةِ البَاطِنَةِ لِقِشْرَةِ المُخّ

striae medullares acusticae السُّطورُ النُّخاعِيَّةُ السَّمْعِيَّة

striae medullares ventriculi quarti TA السُّطورُ النُّخاعِيَّةُ للبُطَينِ الرَّابع

striae olfactoriae medialis et lateralis TA السُّطورُ الشَّمِّيَّةُ الإنْسِيَّةُ والوَحْشِيَّة

striae olfactoriae TA السُّطورُ الشَّمِّيَّة

striae transversae corporis callosi السُّطورُ المُسْتَعْرِضَةُ للجِسْمِ الثَّفَنِيّ

**striatal** **مُخَطَّطِيّ**

**striate** **مُخَطَّط**

striate body الجِسْمُ المُخَطَّط

striate cortex القِشْرَةُ المُخَطَّطَة

striate ducts أَقْنِيَةٌ مُخَطَّطَة

striate muscle عَضَلَةٌ مُخَطَّطَة

striate nucleus النَّواةُ المُخَطَّطِيَّة (نَواةُ الجِسْمِ المُخَطَّط)

**striated** **مُخَطَّط**

striated membrane (zona pellucida) الغِشاءُ المُخَطَّط (المِنْطَقَةُ الشَّفَّافَة)

**striatonigral** **مَخَطَّطِيٌّ سَوْدائِيّ** (متعلق بألياف من الجسم المخطط إلى المادة السوداء)

**striatopallidal** **مُخَطَّطِيٌّ شاحِبِيّ**

**striatothalamic** **مُخَطَّطِيٌّ مِهادِيّ**

striatothalamic radiation الشُّعُّ المُخَطَّطِيُّ المِهادِيّ

**striocerebellar** **مُخَطَّطِيٌّ مُخَيخِيّ**

**striomotor** **مُخَطَّطِيٌّ حَرَكِيّ**

striomotor column العَمودُ المُخَطَّطِيُّ الحَرَكِيُّ

**strionigral** **مُخَطَّطِيٌّ سَوْدائِيّ**

strionigral tract السَّبيلُ المُخَطَّطِيُّ السَّوداوِيّ

**striopallidal** **مُخَطَّطِيٌّ شاحِبِيّ**

**striorubral** **مُخَطَّطِيٌّ حَمْراوِيّ**

striorubral tract السَّبيلُ المُخَطَّطِيُّ الحَمْراوِيّ

**striothalamic tract** **السَّبيلُ المُخَطَّطِيُّ المِهادِيّ**

**strip** **شَريط**

strip area بَاحَةُ الشَّريط

**striped** **مَخَطَّط**

striped muscle (musculus skeleti) عَضَلَةٌ مُخَطَّطَة (عَضَلَةٌ هَيْكَلِيَّة)

**stroma TA** [pl. stromata] **سَدًى** [ج: أَسْداء]

stroma ganglii TA سَدَى العُقْدَة

stroma glandulae thyroideae TA سَدَى الغُدَّةِ الدَّرَقِيَّة

stroma of iris سَدَى القُزَحِيَّة

stroma of ovary سَدَى المَبْيِض

stroma of thyroid gland سَدَى الغُدَّةِ الدَّرَقِيَّة

stroma plexus الضَّفيرَةُ السَّدَوِيَّة

stroma vitreum سَدَى الزُّجاجِيّ

**stromal** **سَدَوِيّ**

**stromata** [sing. stroma] **أَسْداء** [ف: سَدًى]

**stromatic** **سَدَوِيّ**

**stromatogenous** **سَدَوِيُّ المَنْشَأ**

**structural** **بُنْيانِيّ؛ بِنْيَوِيّ**

**stump** **جَدَعَة**

**stylet** **مِرْوَد**

**styli** [sing. stylus] **قُلَيْمات** [ف: قُلَيْم]

**styliform** **إبْرِيُّ الشَّكْل**
**styliscus** **أُفْتُولَة**
**stylo-** سابقة بمعنى **الإبْرَة**
**styloglossal** **إبْريٌّ لِسانِيّ**
**styloglossus muscle** **العَضَلَةُ الإبْرِيَّةُ اللِّسانِيَّة**
**stylohyal** **إبْريٌّ لاميّ**
**stylohyoid ligament** **الرِّباطُ الإبْرِيُّ اللَّامِيّ**
stylohyoid muscle العَضَلَةُ الإبْرِيَّةُ اللّامِيَّة
stylohyoid nerve العَصَبُ الإبْرِيُّ اللاّمِيّ
**styloid** **إبْرِيُّ الشَّكْل**
styloid process of fibula (apex capitis fibulae) النَّاتِئُ الإبْرِيُّ للشَّظِيَّة (قِمَّةُ رَأْسِ الشَّظِيَّة)
styloid process of radius النَّاتِئُ الإبْرِيُّ للكُعْبُرَة
styloid prominence الشَّامِخَةُ الإبْرِيَّة
**stylomandibular** **إبْرِيٌّ فَكّ-سُفْلِيّ**
stylomandibular ligament الرِّباطُ الإبْرِيُّ الفَكِّيّ
**stylomastoid** **إبْرِيٌّ خُشَّائِيّ**
stylomastoid artery الشِّرْيانُ الإبْرِيُّ الخُشَّائِيّ
stylomastoid foramen الثُّقْبَةُ الإبْرِيَّةُ الخُشَّائِيَّة
stylomastoid process النُّتوءُ الإبْرِيُّ الخُشَّائِيّ
stylomastoid vein الوَرِيدُ الإبْرِيُّ الخُشَّائِيّ
**stylomaxillary** **إبْرِيٌّ فَكّ-عُلْوِيّ**
stylomaxillary ligament الرِّباطُ الإبْرِيُّ الفَكِّيُّ العُلْوِيّ
**stylomylohyoid ligament** الرِّباطُ الإبْرِيُّ الضِّرْسِيُّ اللاّمِيّ
**stylomyloid** **إبْرِيٌّ ضِرْسِيّ**
**stylopharyngeal** **إبْرِيٌّ بُلْعومِيّ**
stylopharyngeal nerve العَصَبُ الإبْرِيُّ البُلْعومِيّ
stylopharyngeus muscle العَضَلَةُ الإبْرِيَّةُ البُلْعومِيَّة
**stylophyline** **إبْرِيٌّ شِرَاعِيّ** (متعلق بالنَّاتِىء الإبْرِيّ وشِرَاعِ الحَنَك)
**stylopodium** **طُرَيْف** (عظما الفخذ والعضد في الجنين)
**stylostaphyline** **إبْرِيٌّ شِرَاعِيّ** (متعلق بالنَّاتِىء الإبْرِيّ وشِرَاعِ الحَنَك)
**stylosteophyte** **نابِتَةٌ عَظْمِيَّةٌ إبْرِيَّة**
**stylus** [pl. styli] **قُلَيْم** [ج: قُلَيْمات]
**sub-** 1. سابقة بمعنى **تَحْتَ**؛ **دُونَ**؛ **دُوَيْن** 2. سابقة بمعنى: **جُزْئِيّ** 3. سابقة بمعنى: **خَفيف** 4. سابقة بمعنى: **قُرْبَ**
**sub-basal plexus** **الضَّفيرَةُ تَحْتَ القاعِدِيَّة**
**subabdominal** **تَحْتَ البَطْن**
**subabdominoperitoneal** **تَحْتَ الصِّفاق**
**subacetabular** **تَحْتَ الحُقّ**
**subacromial** **تَحْتَ الأَخْرَم**
**subanal** **تَحْتَ الشَّرَج**
**subaponeurotic** **تَحْتَ السِّفاق**
**subarachnoid** **تَحْتَ العَنْكَبوتِيَّة**
subarachnoid cavity الجَوفُ تَحْتَ العَنْكَبوتِيَّة
subarachnoid space الحَيِّزُ تَحْتَ العَنْكَبوتِيَّة
**subarcuate** **قُرْبَ المُقَوَّس**
subarcuate fossa of temporal bone الحُفْرَةُ قُرْبَ المُقَوَّسِيَّةِ للعَظْمِ الصُّدْغِيّ
**subareolar** **تَحْتَ الهالَة**
**subastragalar** **تَحْتَ الكاحِل**
**subastringent** **قابِضٌ خَفِيف**
**subatloidean** **تَحْتَ الفَهْقَة**
**subatomic** **دُوَيْنَ الذَّرَّة**
**subaural** **تَحْتَ الأُذُن**
**subaurale** **الصُّوَيْني** (في القياسات البشرية للقحف)
**subauricular** **تَحْتَ الصِّيوان** (الأُذُنِيّ)؛ **تَحْتَ الأُذُن**
subauricular region النَّاحِيَةُ تَحْتَ الأُذُن
**subaxial** **تَحْتَ المِحْوَر**
**subaxillary** **تَحْتَ الإبْط**
**subbasal** **تَحْتَ القاعِدَة**
**subbrachial** 1. **تَحْتَ العَضُدِيّ** 2. متعلق **بذِرَاعِ الأُكَيْمَةِ السُّفْلِيَّة** 3. **تَحْتَ الرُّغامَى**
subbrachial tubule (ductus thyroglossalis) النُّبَيبُ تَحْتَ الرُّغامَى (القَناةُ الدرَقِيَّةُ اللِّسانِيَّة)
subbrachial tubule (ductus thyroglossalis) تَحْتَ الرُّغامَى
**subcalcarine** **تَحْتَ الشَّقِّ المِهْمازِيّ**
**subcallosal** **تَحْتَ الثَّفَنِي**
subcallosal bundle, subcallosal fasciculus الحُزْمَةُ تَحْتَ الثَّفَنِيّ

subcallosal gyrus التَّلْفيفُ تَحْتَ الثَّفَنِيّ
subcallosal layer الطَّبَقَةُ تَحْتَ الثَّفِنيّ
**subcalvian** **تَحْتَ التَّرْقوَة**
subcalvian vein الوَرِيدُ تَحْتَ التَّرْقوَة
**subcapital** **تَحْتَ الرَّأس**
**subcapsular** **تَحْتَ المِحْفَظَة**
**subcapsuloperiosteal** **تَحْتَ المِحْفَظَةِ والسِّمْحاق**
**subcartilaginous** **1. تَحْتَ الغُضْروف 2. جُزْئِيُّ التَّغَضْرُف**
**subcecal** **تَحْتَ الأَعْوَر**
subcecal fossa (recessus ileocecalis inferior) الحُفْرَةُ تَحْتَ الأَعْوَرِيَّة (الرَّدْبُ اللَّفائِفِيُّ الأَعْوَرِيُّ السُّفْلِيّ)
**subcentral** **تَحْتَ المَرْكَز**
**subcerebellar** **تَحْتَ المُخَيخ**
**subcerebral** **تَحْتَ المُخّ**
**subceruleus** **تَحْتَ الزَّرقاء**
subceruleus nucleus النَّواةُ تَحْتَ الزَّرقاء
**subcervical** **1. تَحْتَ العُنُق 2. تَحْتَ الرَّقَبَة**
**subchondral** **تَحْتَ الغُضْروف**
**subchordal** **1. تَحْتَ الحَبْلِ الصَّوتِيّ 2. تَحْتَ القُرْدُود**
**subchorial** **تَحْتَ المَشيماء**
subchorial lake البُحَيرَةُ تَحْتَ المَشيمائِيَّة
subchorial space الحَيِّزُ تَحْتَ المَشيماء
**subchoroidal** **تَحْتَ المَشيمِيَّة** (في العين وفي البطينات الدماغية)
**subclavian** **تَحْتَ التَّرْقُوَة**
subclavian artery الشِّرْيانُ تَحْتَ التَّرْقُوة
subclavian groove تَلَمُ العَضَلَةِ تَحْتَ التَّرْقُوِيَّة
subclavian loop العُرْوَةُ تَحْتَ التَّرْقُوَة
subclavian nerve العَصَبُ تَحْتَ التَّرْقُوة
subclavian plexus الضَّفيرَةُ تَحْتَ التَّرْقُوَة
subclavian sulcus of lung التَّلَمُ تَحْتَ التَّرْقُوَةِ في الرِّئَة
subclavian triangle المُثَلَّثُ تَحْتَ التَّرْقُوَة
subclavian trunk الجِذْعُ تَحْتَ التَّرْقُوَة
**subclavicular** **تَحْتَ التَّرْقُوَة**
subclavius muscle العَضَلَةُ تَحْتَ التَّرْقُوة
**subcommissural** **تَحْتَ الصِّوارِ**
subcommissural organ العُضْوُ تَحْتَ الصِّوارِ

**subcondylar** **تَحْتَ اللُّقْمَة**
**subconjunctival** **تَحْتَ المُلْتَحِمَة**
**subcostal** **تَحْتِ الضِّلْع**
subcostal angle الزَّاوِيَةُ تَحْتِ الضِّلْعِيَّة
subcostal artery الشِّرْيانُ تَحْتَ الضِّلْع
subcostal groove (sulcus costae) التَّلَمُ تَحْتَ الضِّلْعِيّ (التَّلَمُ الضِّلْعِيّ)
subcostal line الخَطُّ تَحْتَ الضِّلْعِيّ
subcostal muscle العَضَلَةُ تَحْتَ الضِّلْع
subcostal nerve العَصَبُ تَحْتَ الضِّلْع
subcostal plane المُسْتَوَى تَحْتَ الأَضْلاع
subcostal vein الوَرِيدُ تَحْتَ الضِّلْع
subcostal zone المِنْطَقَةُ تَحْتَ الضِّلْع
**subcutaneous** **تَحْتَ الجِلْدِ**
subcutaneous bursa of lateral malleolus جِرابُ الكَعْبِ الوَحْشِيِّ تَحْتَ الجِلْدِ
subcutaneous bursa of medial malleolus جِرابُ الكَعْبِ الإِنْسِيِّ تَحْتَ الجِلْدِ
subcutaneous bursa of olecranon جِرابُ الزُّجِّ تَحْتَ الجِلْدِ
subcutaneous bursa of prominence of larynx جِرابُ الشَّامِخَةِ الحَنْجَرِيَّةِ تَحْتَ الجِلْدِ
subcutaneous bursa of tuberosity of tibia جِرابُ الأُحدوبَةِ الظُّنْبُوبِيَّةِ تَحْتَ الجِلْدِ
subcutaneous nodule عُقَيْدَةٌ تَحْتَ الجِلْد
**subdeltoid** **تَحْتَ العَضَلَةِ الدَّالِيَّة**
**subdental** **تَحْتَ السِّنّ**
**subdiaphragmatic** **تَحْتَ الحِجاب**
**subdorsal** **تَحْتَ الظَّهْرانِيّ**
**subdural** **تَحْتَ الجافِيَة**
subdural cavity الجَوفُ تَحْتَ الجافِيَة
subdural space الحَيِّزُ تَحْتَ الجافِيَة
**subenamel** **تَحْتَ الميناء**
subenamel membrane الغِشاءُ تَحْتَ الميناء
**subendocardial** **تَحْتَ الشِّغاف**
subendocardial layer الطَّبَقَةُ تَحْتَ الشِّغاف

**subendothelial** **تَحْتَ البِطانَة**
subendothelial coat الغِلالَةُ تَحْتَ البِطانَة
subendothelial layer الطَّبَقَةُ تَحْتَ البِطانَة
**subendothelium** **تَحْتَ البِطانَة**
**subendymal, subependymal** **تَحْتَ البِطانَةِ العَصَبِيَّة**
subependymal nucleus النَّواةُ تَحْتَ البِطانَةِ العَصَبِيَّة
**subepicardial** **تَحْتَ التَّأمُور**
subepicardial layer الطَّبَقَةُ تَحْتَ التَّأمُور
**subepicranial** **تَحْتَ الشَّواة**
subepicranial space الحَيِّزُ تَحْتَ الشَّواة
**subepiglottic** **تَحْتَ لِسانِ المِزْمار**
**subesophageal** **تَحْتَ المَريء**
**subfalcial** **تَحْتَ المِنْجَل**
**subfascial** **تَحْتَ اللِّفافَة**
**subfissure** **شَقٌّ اِنْضِوائِيّ**
**subflaval ligament** (ligamentum flavum) **الرِّباطُ الأَصْفَر**
**subfoliar** متعلق **بالوَرَقَةِ المُخَيخِيَّةِ الفَرْعِيَّة**
**subfolium** **وَرَقَةٌ مُخَيخِيَّةٌ فَرْعِيَّة**
**subfornical** **تَحْتَ القَبْو**
**subfrontal** **تَحْتَ الجَبْهِيّ**
subfrontal fissure (sulcus frontalis inferior) الشَّقُّ تَحْتَ الجَبْهِيّ (التَلَمُ الجَبْهِيُّ السُّفْلِي)
**subgaleal** **تَحْتَ الخُوذَةِ** (السِّناقِيَّة)
**subgingival** **تَحْتَ اللِّثَةِ**
subgingival space (gingival crevice) الحَيِّزُ تَحْتَ اللِّثَةِ (الفَلْعُ اللِّثَوِيّ)
**subglenoid** **تَحْتَ الحُقَّة**
**subglossal** **تَحْتَ اللِّسان**
**subglottic** **تَحْتَ المِزْمار**
**subgyrus** 1. **تَلْفِيفٌ مُغَطًّى بغَيره** 2. **تَلْفِيْفٌ اِنْضِوائِيّ**
**subhepatic** **تَحْتَ الكَبِد**
**subhumeral** **تَحْتَ العَضُدِيّ**
**subhyaloid** **تَحْتَ الجِسْمِ الزُّجاجِيّ**
**subhyoid** **تَحْتَ اللَّامِيّ**
subhyoid region النَّاحِيَةُ تَحْتَ اللَّامِيّ

**subhyoidean** **تَحْتَ اللَّامِيّ**
**subicular** **مِرْفَدِيّ**
subicular field ساحَةٌ مِرْفَدِيَّة
**subiculum** **مِرْفَد**
subiculum cornu ammonis (subiculum hippocampi) مِرْفَدُ قَرْنِ آمون (مِرْفَدُ الحُصَيْن)
subiculum hippocampi مِرْفَدُ الحُصَين
subiculum of promontory of tympanic cavity مِرْفَدُ طَنَفِ جَوْفِ الطَّبْل
subiculum promontorii cavi tympani TA مِرْفَدُ طَنَفِ جَوْفِ الطَّبْل
**subiliac** **تَحْتَ الحَرْقَفَة**
**subilium** **أَسْفَلُ الحَرْقَفَة**
**subinguinal** **تَحْتَ الأُرْبِيَّة**
subinguinal triangle المُثَلَّثُ تَحْتَ الأُرْبِيَّة
**subjugal** **تَحْتَ العَظْمِ الوَجْنِيّ**
**subliminal** **دونَ العَتَبِيّ**
subliminal fringe الخَمَلُ دونَ العَتَبِيّ (في الألياف العصبية)
**sublimis** (superficial) **سَطْحِيّ**
**sublingual** **تَحْتَ اللِّسان**
sublingual artery الشِّرْيانُ تَحْتَ اللِّسان
sublingual caruncle اللُّحَيمَةُ تَحْتَ اللِّسانِ
sublingual duct القَناةُ تَحْتَ اللِّسان
sublingual fold الطَّيَّةُ تَحْتَ اللِّسانِ
sublingual fossa (fovea sublingualis) الحُفْرَةُ تَحْتَ اللِّسانِ (نُقْرَةُ الغُدَّةِ تَحْتَ اللِّسانِ)
sublingual fovea النُّقْرَةُ تَحْتَ اللِّسانِ (نُقْرَةُ الغُدَّةِ تَحْتَ اللِّسانِ)
sublingual gland الغُدَّةُ تَحْتَ اللِّسانِ
sublingual nerve العَصَبُ تَحْتَ اللِّسان
sublingual nucleus النَّواةُ تَحْتَ اللِّسانِ
sublingual papilla (caruncula sublingualis) الحُلَيمَةُ تَحْتَ اللِّسان (اللُّحَيْمَةُ تَحْتَ اللِّسان)
sublingual region النَّاحِيَةُ تَحْتَ اللِّسان
sublingual salivary gland الغُدَّةُ اللُّعابِيَّةُ تَحْتَ اللِّسان

sublingual vein الوَرِيدُ تَحْتَ اللِّسان

**sublobe** (lobule) **فُصَيص**

**sublobular** **تَحْتَ الفُصَيْص**

**sublumbar** **تَحْتَ القَطَن**

**submalleolar** **تَحْتَ الكَعْب**

**submammary** **تَحْتَ الثَّدْي**

**submandibular** **تَحْتَ الفَكِّ السُّفْلِيّ**

submandibular duct قَنَاةُ الغُدَّةِ تَحْتَ الفَكِّ السُّفْلِيّ

submandibular fossa (fovea submandibularis) الحُفْرَةُ تَحْتَ الفَكِّ السُّفْلِيّ (نُقْرَةُ الغُدَّةِ تَحْتَ الفَكِّ السُّفْلِيّ)

submandibular fovea النُّقْرَةُ تَحْتَ الفَكِّ السُّفْلِيّ

submandibular gland الغُدَّةُ تَحْتَ الفَكِّ السُّفْلِيّ

submandibular lymph nodes العُقَدُ اللِّمْفِيَّةُ تَحْتَ الفَكِّ السُّفْلِيّ

submandibular region النَّاحِيَةُ تَحْتَ الفَكِّ السُّفْلِيّ

submandibular space الحَيِّزُ تَحْتَ الفَكِّ السُّفْلِيِّ السُّفْلِيّ

submandibular triangle, submandibular trigone المُثَلَّثُ تَحْتَ الفَكِّ السُّفْلِيّ

**submantle** **تَحْتَ الرِّداء**

submantle layer الطَّبَقَةُ تَحْتَ الرِّداء (العاجي)

**submarginal** **تَحْتَ الحافَة**

**submasseteric** **تَحْتَ الماضِغَة**

submasseteric space الحَيِّزُ تَحْتَ الماضِغَة

**submaxilla** (mandible) **الفَكُّ السُّفْلِيّ**

**submaxillary** 1. متعلق **بالفَكِّ السُّفْلِيّ** 2. **تَحتَ الفَكِّ العُلْوِيّ** 3. **تَحتَ الفَكِّ السُّفْلِيّ**

submaxillary duct of Wharton قَنَاةُ وارطون (قَناةُ الغُدَّةِ تحتَ الفَكِّ السُّفْلِيّ)

submaxillary fossa (fovea submandibularis) الحُفْرَةُ تَحْتَ الفَكِّ السُّفْلِيّ (نُقْرَةُ الغُدَّةِ تَحْتَ الفَكِّ السُّفْلِيّ)

submaxillary fossa الحُفْرَةُ الفَكِّيَّة

submaxillary ganglion العُقْدَةُ الفَكِّيَّة

submaxillary gland الغُدَّةُ تَحْتَ الفَكِّ السُّفْلِيّ؛ الغُدَّةُ الفَكِّيَّة

submaxillary region (trigonum submandibulare) النَّاحِيَةُ تَحْتَ الفَكِّ السُّفْلِيّ (المُثَلَّثُ تَحْتَ الفَكِّيّ)

submaxillary space (trigonum submandibulare) الحَيِّزُ تَحْتَ الفَكِّ السُّفْلِيّ (المُثَلَّثُ تَحْتَ الفَكِّ السُّفْلِيّ)

submaxillary triangle المُثَلَّثُ تَحْتَ الفَكِّ السُّفْلِيّ

**submaxillitis** **الْتِهابُ الغُدَّةِ تَحْتَ الفَكِّ السُّفْلِيّ**

**submedial** **تَحْتَ الوَسَط**

**submedian** **قَرِيبٌ مِنَ الوَسَط**

**submembranous** **غِشائِيٌّ جُزْئِيًّا**

**submeningeal** **تَحْتَ السَّحايا**

**submental** **تَحْتَ الذَّقْن**

submental artery الشِّرْيانُ تَحْتَ الذَّقْن

submental region النَّاحِيَةُ تَحْتَ الذَّقْن

submental triangle المُثَلَّثُ تَحْتَ الذَّقْن

submental vein الوَرِيدُ تَحْتَ الذَّقْن

**submerged** **دَفِين**

submerged tonsil لَوزَةٌ دَفِينَة

**submucosal** **تَحْتَ المُخاطِيَّة**

submucosal plexus الضَّفِيرَةُ تَحْتَ المُخاطِيَّة

**submucous** **تَحْتَ المُخاطِيَّة**

submucous coat الغِلالَةُ تَحْتَ المُخاطِيَّة

submucous lamina of stomach (tela submucosa gastris) الصَّفِيحَةُ تَحْتَ المُخاطِيَّةِ للمَعِدَة (النَّسِيجَةُ تَحْتَ المُخاطِيَّةِ للمَعِدَة)

submucous layer (tela submucosa) الطَّبَقَةُ تَحْتَ المُخاطِيَّة (النَّسِيجَةُ تَحْتَ المُخاطِيَّة)

submucous layer of bladder الطَّبَقَةُ تَحْتَ المُخاطِيَّةِ للمَثانَة

submucous layer of colon الطَّبَقَةُ تَحْتَ المُخاطِيَّةِ للقَوْلُون

submucous layer of esophagus الطَّبَقَةُ تَحْتَ المُخاطِيَّةِ للمَرِيء

submucous layer of pharynx الطَّبَقَةُ تَحْتَ المُخاطِيَّةِ للبُلْعُوم

submucous layer of small intestine الطَّبَقَةُ تَحْتَ المُخاطِيَّةِ للمِعَى الدَّقِيق

submucous layer of stomach (tela submucosa ventriculi) الطَّبَقَةُ تَحْتَ المُخاطِيَّةِ للمَعِدَة (النَّسِيجَةُ تَحْتَ

المُخاطِيَّةِ للمَعِدَة)

submucous membrane الغِشاءُ تَحْتَ المُخاطِيَّة

submucous membrane of stomach (tela submucosa ventriculi) الغِشاءُ تَحْتَ مُخاطِيَّةِ المَعِدَة (النَّسِيْجَةُ تَحْتَ المُخاطِيَّةِ للمَعِدَة)

submucous plexus الضَّفيرَةُ تَحْتَ المُخاطِيَّة

submucous stratum of bladder الطَّبَقَةُ تَحْتَ المُخاطِيَّةِ المَثانِيَّة

submucous stratum of colon الطَّبَقَةُ تَحْتَ المُخاطِيَّةِ القولونِيَّة

submucous stratum of rectum الطَّبَقَةُ تَحْتَ المُخاطِيَّةِ المُسْتَقيمِيَّة

submucous stratum of small intestine الطَّبَقَةُ تَحْتَ المُخاطِيَّةِ للأَمْعاء الدَّقِيْقَة

submucous stratum of stomach الطَّبَقَةُ تَحْتَ المُخاطِيَّةِ للمَعِدَة

**subnasal** **تَحْتَ الأَنْف**

subnasal point النُّقْطَةُ تَحْتَ الأَنْف

**subneural** **تَحْتَ العَصَب**

**subnucleus** **نَواةٌ جُزْئِيَّة** (جزء منشطر من نواة الخلية العصبية)

**suboccipital** **تَحْتَ القَذال**

suboccipital nerve العَصَبُ تَحْتَ القَذال

suboccipital triangle المُثَلَّثُ تَحْتَ القَذالِيّ

**suboccipitobregmatic diameter** **القُطْرُ تَحْتَ القَذالِيّ الهامِيّ**

**subocclusal** **قُرْبَ الإِطْباقِيّ**

subocclusal surface سَطْحٌ قُرْبَ الإِطْباقِيّ

**subodontoblastic** **تَحْتَ الأُرومةِ السِّنِّيَّة**

subodontoblastic layer الطَّبَقَةُ تَحْتَ الأُرومةِ السِّنِّيَّة

**suboperculum** **تَحْتَ الوِصاد**

**suboptic** **تَحْتَ البَصَرِيّ**

**suborbital** **تَحْتَ الحَجَاج**

suborbital fossa الحُفْرَةُ تَحْتَ الحَجاج

**subpapillary** **تَحْتَ** (الطَّبَقَةِ) **الحُلَيمِيَّة**

subpapillary layer الطَّبَقَةُ تَحْتَ الحُلَيْمِيَّة

subpapillary network الشَّبَكَةُ تَحْتَ الحُلَيمِيَّة

**subparietal** **تَحْتَ الجِدارِيّ**

**subpatellar** **تَحْتَ الرَّضَفَة**

**subpectoral** **تَحْتَ النَّاحِيَةِ الصَّدْرِيَّة**

**subpeduncular** **تَحْتَ السُّوَيْقَة**

**subpelviperitoneal** **تَحْتَ الصِّفاقِ الحَوْضِيّ**

**subpericardial** **تَحْتَ التَّامور**

subpericranial تَحْتَ سِمْحاقِ القِحْف

**subperiosteal** **تَحْتَ السِّمْحاق**

subperiosteal osteophytosis دَاءُ النَّوَابِتِ العَظْمِيَّةِ تَحْتَ السِّمْحاق

**subperiosteocapsular** **تَحْتَ المِحْفَظَةِ والسِّمْحاق**

**subperitoneal** **تَحْتَ الصِّفاق**

subperitoneal fascia اللِّفافَةُ تَحْتَ الصِّفاق

**subperitoneoabdominal** **تَحْتَ الصِّفاقِ البَطْنِيّ**

**subperitoneopelvic** **تَحْتَ الصِّفاقِ الحَوْضِيّ**

**subpetrosal** **تَحْتَ الصَّخْرَة**

**subpharyngeal** **تَحْتَ البُلْعوم**

**subphrenic** **تَحْتَ الحِجاب**

subphrenic part of esophagus (pars abdominis oesophagi) الجُزْءُ تَحْتَ الحِجاب للمَريء (الجُزْءُ البَطْنِيُّ لِلمَريء)

subphrenic region النَّاحِيَةُ تَحْتَ الحِجاب

subphrenic space الحَيِّزُ تَحْتَ الحِجاب

**subpial** **تَحْتَ الحَنُوْن**

**subpleural** **تَحْتَ الجَنْبَة**

**subplexal** **تَحْتَ الضَّفيرَة**

**subpontine** **تَحْتَ الجِسْر**

**subpopliteal** **تَحْتَ المَأْبِض**

subpopliteal recess الرَّدْبُ تَحْتَ المَأْبِض

**subpreputial** **تَحْتَ القُلْفَة**

**subprostatic** **تَحْتَ البروسْتاتَة**

**subpubic** **تَحْتَ العانَة**

subpubic angle الزَّاوِيَةُ تَحْتَ العانِيَّة

subpubic arch (angulus subpubicus TA) القَوسُ تَحْتَ العانِيَّة (الزَّاوِيَةُ العانِيَّةُ التَّحْتانِيَّة)

subpubic ligament (ligamentum arcuatum pubis)

الرِّباطُ تَحْتَ العانَة (الرِّباط العانيُّ المُقَوَّس)

**subpulmonary** **تَحْتَ الرِّئَة**

**subpulpal** **تَحْتَ اللُّب**

subpulpal wall الجِدارُ تَحْتَ اللُّب (قاعُ الكَهْفِ اللُّبِّيّ) [أسنان]

**subpyramidal** **تَحْتَ الهَرَمِيّ**

subpyramidal fossa الحُفْرَةُ تَحْتَ الهَرَم (في الأذن)

**subrectal** **تَحْتَ المُسْتَقيم**

**subretinal** **تَحْتَ الشَّبَكِيَّة**

**subsacral** **تَحْتَ العَجُز**

**subsartorial** **تَحْتَ الخَيّاطِيَّة**

subsartorial canal (canalis adductorius) النَّفَقُ تَحْتَ الخَيّاطِيَّة (نَفَقُ العَضَلَة المُقَرِّبَة)

subsartorial plexus الضَّفيرَةُ تَحْتَ الخَيّاطِيَّة

**subscapular** **تَحْتَ الكَتِف**

subscapular angle الزّاوِيَةُ تَحْتَ الكَتِفِيَّة

subscapular aponeurosis السِّفاقُ تَحْتَ الكَتِف

subscapular artery الشِّرْيانُ تَحْتَ الكَتِف

subscapular fossa الحُفْرَةُ تَحْتَ الكَتِف

subscapular muscle العَضَلَةُ تَحْتَ الكَتِف

subscapular region النّاحِيَةُ تَحْتَ الكَتِف

**subscleral** **تَحْتَ الصُّلْبَة**

**subsclerotic** **1. تَحْتَ الصُّلْبَة 2. مُتَصَلِّبٌ جُزْئِيًّا**

**subserosa** **تَحْتَ المَصْلِيَّة**

**subserosal plexus** **الضَّفيرَةُ تَحْتَ المَصْلِيَّة**

**subserous** **تَحْتَ المَصْلِيَّة**

subserous coat الغِلالَةُ تَحْتَ المَصْلِيَّة

subserous layer (tela subserosa) الطَّبَقَةُ تَحْتَ المَصْلِيَّة (النَّسيجَةُ تَحْتَ المَصْلِيَّة)

subserous layer of peritoneum (tela subserosa peritonei) الطَّبَقَةُ تَحْتَ المَصْلِيَّة للصِّفاق (النَّسيجَةُ تَحْتَ المَصْلِيَّة لِلصِّفاق)

**subsigmoid** **تَحْتَ السِّينِيّ**

subsigmoid fossa الحُفْرَةُ تَحْتَ السِّينِيّ

**subspinale** **الشُّوَيْكى التَّحْتانِيَّة**

**subspinous** **تَحْتَ النّاتِيءِ الشَّوكِيّ**

**subsplenial** **تَحْتَ الطِّحالَة** (في الجسم الثفني)

**substance** **مادَّة**

substance of lens مادَّةُ العَدَسَة

**substantia TA** [pl. substantiae] **مادَّة** [ج: مَوَادّ]

substantia alba medullae spinalis TA المادَّةُ البَيْضاءُ للنُّخاع

substantia cinerea (substantia TA grisea) المادَّةُ السِّنْجابِيَّة

substantia compacta ossium TA المادَّةُ المُكْتَنِزَةُ العَظْمِيَّة

substantia corticalis cerebelli (cortex cerebelli) المادَّةُ القِشْرِيَّةُ المُخَيْخِيَّة (قِشْرَةُ المُخَيخ)

substantia corticalis ossium TA المادَّةُ القِشْرِيَّةُ العَظْمِيَّة

substantia gelatinosa centralis TA المادَّةُ الهُلامِيَّةُ المَرْكَزِيَّة

substantia gelatinosa columnae posterioris المادَّةُ الهُلامِيَّةُ للعَمودِ الخَلْفِيّ

substantia glandularis prostatae TA المادَّةُ الغُدِّيَّةُ للبرُوستاتة

substantia grisea centralis cerebri TA المادَّةُ السِّنْجابِيَّةُ المَرْكَزِيَّةُ المُخِّيَّة

substantia grisea centralis medullae spinalis المادَّةُ السِّنْجابِيَّةُ المَرْكَزِيَّةُ النُّخاعِيَّة

substantia grisea medullae spinalis TA المادَّةُ السِّنْجابِيَّةُ النُّخاعِيَّة

substantia innominata المادَّةُ اللّامُسَمّاة (في الأعصاب)

substantia innominata of Reichert مادَّةُ ريخرت اللّامُسَمّاة

substantia innominata of Reil مادَّةُ ريل اللّامُسَمّاة

substantia intermedia centralis medullae spinalis TA المادَّةُ المُتَوَسِّطَةُ المَرْكَزِيَّةُ للنُّخاع

substantia intermedia lateralis medullae spinalis TA المادَّةُ المُتَوَسِّطَةُ الوَحْشِيَّةُ للنُّخاع

substantia lentis TA مادَّةُ العَدَسَة

substantia medullaris glandulae suprarenalis

العَظْمِيَّة

substantia trabecularis ossium TA المادَّةُ التَّرابيقِيَّةُ العَظْمِيَّة

substantia visceralis secundaria TA المادَّةُ الحَشَوِيَّةُ الثَّانَوِيَّة

substantia vitrea dentis المادَّةُ الزُّجاجِيَّةُ للسِّنّ

**substantiae** [sing. substantia] **مَوادّ** [ف: مادَّة]

**substernal** **تَحْتَ القَصّ**

substernal angle الزَّاوِيَةُ تَحْتَ القَصِّيَّة

substernal thyroid دَرَقِيَّةٌ تَحْتَ القَصّ

**substernomastoid** **تَحْتَ العَضَلَةِ القَصِّيَّةِ الخُشَّائِيَّة**

**substriate** **مُخَطَّطٌ جُزْئِيًّا**

**subsulcus** **تَلَمٌ اِنْطِوَائِيّ**

**subsurface** **تَحْتَ السَّطْح**

**subsylvian** **تَحْتَ شَقِّ سلفيوس**

**subsynovial** **تَحْتَ الزَّلِيلِيّ**

**subtalar** **تَحْتَ الكَاحِل**

subtalar articulation المَفْصِلُ تَحْتَ الكَاحِل

**subtarsal** **تَحْتَ الكاحِل**

**subtemporal** **تَحْتَ الصُّدْغ**

subtemporal fissure الشَّقُّ تَحْتَ الصُّدْغِيّ

subtemporal point النُّقْطَةُ تَحْتَ الصُّدْغ

**subtendinous** **تَحْتَ الوَتَر**

subtendinous bursa of anterior tibial muscle
الجِرابُ تَحْتَ وَتَرِ العَضَلَةِ الظُّنْبُوبِيَّةِ الأَمامِيَّة

subtendinous bursae of sartorius muscle الأَجْرِبَةُ تَحْتَ وَتَرِ العَضَلَةِ الخَيَّاطِيَّة

**subtenial** **تَحْتَ الشَّرِيطَة**

**subtentorial** **تَحْتَ الخَيمَة**

**subterminal** **قُرْبَ النِّهايَة**

**subthalamic** 1. **تَحْتَ المِهاد** 2. متعلق **بالمِهَادِ التَّحْتَانِيّ**

subthalamic nucleus النَّواةُ تَحْتَ المِهادِ

subthalamic region النَّاحِيَةُ تَحْتَ المِهاد

subthalamic tegmentum السَّقِيفَةُ تَحْتَ المِهادِيَّة

**subthalamus TA** **المِهَادُ التَّحْتَانِيّ**

**subtrapezial** **تَحْتَ العَضَلَةِ شِبْهِ المُنْحَرِفَة**

المادَّةُ اللُّبِّيَّةُ للغُدَّةِ الكُظْرِيَّة

substantia medullaris lymphoglandulae المادَّةُ اللُّبِّيَّةُ للعُقْدَةِ اللِّمْفِيَّة

substantia medullaris renis المادَّةُ اللُّبِّيَّةُ الكُلْوِيَّة

substantia metachromaticogranularis المادَّةُ الحُبَيبِيَّةُ المُتَبَدِّلَةُ اللَّون (في الكريات الحمر)

substantia muscularis prostatae TA المادَّةُ العَضَلِيَّةُ للبرُوستانة

substantia nigra TA المادَّةُ السَّوداء

substantia ossea dentis المادَّةُ السِّنِّيَّةُ العَظْمِيَّة

substantia perforata anterior TA المادَّةُ المُثَقَّبَةُ الأَمامِيَّة

substantia perforata interpeduncularis TA المادَّةُ المُثَقَّبَةُ بَينَ السُّوَيقَتَين

substantia perforata posterior TA المادَّةُ المُثَقَّبَةُ الخَلْفِيَّة

substantia propria choroideae TA المادَّةُ المَخْصوصَةُ للمَشيمِيَّة

substantia propria corneae TA المادَّةُ المَخْصوصَةُ للقَرْنِيَّة

substantia propria dentis المادَّةُ المَخْصوصَةُ للسِّنّ

substantia propria sclerae TA المادَّةُ المَخْصوصَةُ للصُّلْبَة

substantia reticularis alba gyri fornicati (Arnoldi) مادَّةُ آرنولد الشَّبَكِيَّةُ البَيضاءُ للتَّلْفيفِ القَبْوِيّ

substantia reticularis alba medullae oblongatae TA المادَّةُ الشَّبَكِيَّةُ البَيضاءُ للبَصَلَة

substantia reticularis alba of Arnold مادَّةُ آرنولد الشَّبَكِيَّةُ البَيضاء

substantia reticularis grisea medullae oblongatae TA المادَّةُ الشَّبَكِيَّةُ السِّنْجابِيَّةُ للبَصَلَة

substantia reticulofilamentosa المادَّةُ الشَّبَكِيَّةُ الخَيطِيَّة

substantia spongiosa medullae spinalis المادَّةُ الإِسْفَنْجِيَّةُ النُّخاعِيَّة

substantia spongiosa ossium TA المادَّةُ الإِسْفَنْجِيَّة

**subtrapezius plexus** الضَّفيرَةُ تَحْتَ شِبْهِ المُنْحَرِفَة
**subtrochanteric** تَحْتَ المَدْوَر
**subtrochlear** تَحْتَ البَكَرَة
**subtuberal** تَحْتَ الحَدَبَة
**subtympanic** تَحْتَ الطَّبْل
**subumbilical** تَحْتَ السُّرَّة
subumbilical space الحَيِّزُ تَحْتَ السُّرَّة
**subungual** تَحْتَ الظُّفُر
**suburethral** تَحْتَ الإحْليل
**subvaginal** 1. تَحْتَ الغِمْد 2. تَحْتَ المَهْبِل
**subvalvular** تَحْتَ الصِّمام
**subvertebral** قُرْبَ الفَقار
**subvitrinal** تَحْتَ الزُّجاجِيّ
**subvomerine** تَحْتَ الميكَعَة
subvomerine cartilage (cartilago vomeronasalis) الغُضْرُوفُ تَحْتَ الميكَعَة (الغُضْرُوفُ الميكعيُّ الأنفِيُّ)
**subzonal** تَحْتَ المِنْطَقَة
**subzygomatic** تَحْتَ الوَجْنَة
**Sucquet-Hoyer canal** (Sucquet-Hoyer anastomosis) قَناةُ سوكيه–هوير (تَفاغُرُ سُوكيه– هُويَر) (تفاغرات وريدية شريانية في لب الأصبع)
**Sudeck's critical point** نُقْطَةُ سوديك الحَرِجَة (نقطة جراحية على المستقيم كان يعتقد أن ربطها يؤدي الى تموته)
**sudoriferous** ناقِلٌ للعَرَق
sudoriferous duct قَناةٌ عَرَقِيَّة
**sudorific center** مَرْكَزُ التَّعَرُّق
**sug-** (sub-) سابقة بمعنى **تحت**
**sulcate** مُتَلَّم
**sulcation** تَتَلُّم
**sulci** [sing. sulcus] أَتْلام [ف: تَلَم]
sulci arteriosi الأَتْلامُ الشِّرْيانِيَّة
sulci cerebelli الأَتْلامُ المُخَيْخِيَّة
sulci cerebri الأَتْلامُ المُخِّيَّة
sulci cutis TA الأَتْلامُ الجِلْدِيَّة
sulci for veins الأَتْلامُ الوَرِيدِيَّة
sulci occipitales laterales الأَتْلامُ القَذالِيَّةُ الوَحْشِيَّة
sulci occipitales superiores الأَتْلامُ القَذالِيَّةُ العُلْوِيَّة
sulci of cerebellum الأَتْلامُ المُخَيخِيَّة
sulci of cerebrum الأَتْلامُ المُخِّيَّة
sulci orbitales lobi frontalis TA الأَتْلامُ الحَجاجِيَّةُ للفَصِّ الجَبْهِيّ
sulci palatini maxillae TA الأَتْلامُ الحَنَكِيَّةُ للفَكِّ العُلْوِيّ
sulci paracolici TA الأَتْلامُ المُجاوِرَةُ للقَوْلُون
sulci paraglenoidales ossis coxae الأَتْلامُ المُجاوِرَةُ لحُقِّ عَظْمِ الوَرِك
sulci temporales transversi TA الأَتْلامُ الصُّدْغِيَّةُ المُسْتَعْرِضَة
sulci venosi TA (venous sulci) الأَتْلامُ الوَرِيدِيَّة
**sulciform** تَلَمِيُّ الشَّكْل
**sulcomarginal** تَلَمِيٌّ هامِشِيّ
sulcomarginal fasciculus الحُزْمَةُ التَّلَمِيَّةُ الهامِشِيَّة
sulcomarginal tract السَّبيلُ التَّلَمِيُّ الهامِشِيّ
**sulcular** تَلَمِيّ
**sulculi** [sing. sulculus] تُلَيْمات [ف: تُلَيْم]
**sulculus** [pl. sulculi] تُلَيْم [ج: تُلَيْمات]
**sulcus TA** [pl. sulci] تَلَمٌ [ج: أَتْلام]
sulcus ampullaris TA (ampullary sulcus TA) التَّلَمُ الأَمْبُولِيّ
sulcus anterolateralis medullae oblongatae TA التَّلَمُ الأَمامِيُّ الوَحْشِيُّ للبَصَلَة
sulcus anterolateralis medullae spinalis TA التَّلَمُ الأَمامِيُّ الوَحْشِيُّ للنُّخاع
sulcus anthelicis transversus التَّلَمُ المُسْتَعْرِضُ للوَتَرَة (في صيوان الأذن)
sulcus aorticus التَّلَمُ الأَبْهَرِيّ (في الرِّئة)
sulcus arteriae occipitalis TA تَلَمُ الشِّرْيانِ القَذالِيّ
sulcus arteriae subclaviae TA تَلَمُ الشِّرْيانِ تَحْتَ التَّرْقُوَة
sulcus arteriae temporalis mediae TA تَلَمُ الشِّرْيانِ الصُّدْغِيِّ المُتَوَسِّط
sulcus arteriae vertebralis atlantis TA تَلَمُ الشِّرْيانِ

الظَّهْرَانِيُّ الوَحْشِيُّ للنُّخاع

sulcus ethmoidalis ossis nasalis TA التَّلَمُ الغِرْبالِيُّ لِعَظْمِ الأَنْف

sulcus frontalis inferior TA التَّلَمُ الجَبَهِيُّ السُّفْلِيّ

sulcus frontalis superior TA التَّلَمُ الجَبَهِيُّ العُلْوِيّ

sulcus glutealis TA التَّلَمُ الأَلْوِيّ

sulcus habenularis TA التَّلَمُ العِنانِيّ

sulcus hamuli pterygoidei TA تَلَمُ الشِّصِّ الجَناحِيّ

sulcus hippocampalis TA التَّلَمُ الحُصَينِيّ

sulcus hypothalamicus (Monroi) التَّلَمُ الوِطائِيُّ (المُونريّ)

sulcus infraorbitalis maxillae TA التَّلَمُ تَحْتَ الحَجاجِ للفَكِّ العُلْوِيّ

sulcus infrapalpebralis TA التَّلَمُ تَحْتَ الجَفْن

sulcus intermedius anterior medullae spinalis TA التَّلَمُ المُتَوَسِّطُ الأَمامِيُّ للنُّخاع

sulcus intermedius gastricus التَّلَمُ المُتَوَسِّطُ للمَعِدَة

sulcus intermedius posterior medullae spinalis TA التَّلَمُ المُتَوَسِّطُ الخَلْفِيُّ للنُّخاع

sulcus interparietalis التَّلَمُ دَاخِلَ الفَصِّ الجِدارِيّ

sulcus intertubercularis humeri TA التَّلَمُ بَيْنَ حَدَبَتَي العَضُد

sulcus interventricularis anterior TA التَّلَمُ الأَمامِيُّ بَيْنَ البُطَينَين

sulcus interventricularis posterior TA التَّلَمُ الخَلْفِيُّ بَيْنَ البُطَينَين

sulcus intraparietalis TA التَّلَمُ دَاخِلَ الفَصِّ الجِدارِيّ (في المخ)

sulcus lacrimalis maxillae TA التَّلَمُ الدَّمْعِيُّ للفَكِّ العُلْوِيّ

sulcus lacrimalis ossis lacrimalis TA التَّلَمُ الدَّمْعِيُّ للعَظْمِ الدَّمْعِيّ

sulcus lateralis cerebri TA التَّلَمُ المُخِّيُّ الوَحْشِيّ

sulcus lateralis mesencephali التَّلَمُ الوَحْشِيُّ للدِّماغِ المُتَوَسِّط

sulcus limitans fossae rhomboideae TA التَّلَمُ

الفِقْرِيُّ الفَهْقِيّ

sulcus auricularis posterior TA التَّلَمُ الأُذُنِيُّ الخَلْفِيّ

sulcus basilaris pontis TA التَّلَمُ القاعِدِيُّ للجِسْر

sulcus bicipitalis lateralis TA التَّلَمُ الوَحْشِيُّ لِذَاتِ الرَّأْسَين

sulcus bicipitalis medialis TA التَّلَمُ الإِنْسِيُّ لِذَاتِ الرَّأْسَين

sulcus bicipitalis radialis TA التَّلَمُ الكُعْبُرِيُّ لِذَاتِ الرَّأْسَين

sulcus bicipitalis ulnaris TA التَّلَمُ الزَّنْدِيُّ لِذَاتِ الرَّأْسَين

sulcus bulbopontinus TA التَّلَمُ البَصَلِيُّ الجِسْرِيّ

sulcus calcanei TA التَّلَمُ العَقِبِيّ

sulcus calcarinus TA التَّلَمُ المِهْمازِيّ

sulcus callosus التَّلَمُ الثَّفَنِيّ

sulcus canaliculi mastoidei تَلَمُ القُنَيَّةِ الخُشَّائِيَّة

sulcus caroticus ossis sphenoidalis TA التَّلَمُ السُّباتِيُّ للعَظْمِ الوَتَدِيّ

sulcus carotid التَّلَمُ السُّباتِيّ

sulcus carpi TA التَّلَمُ الرُّسْغِيّ

sulcus centralis cerebri TA (Rolandi) التَّلَمُ المَرْكَزِيُّ للمُخّ (الرُّولانديّ)

sulcus centralis insulae TA التَّلَمُ المَرْكَزِيُّ للجَزيرَة

sulcus cinguli TA التَّلَمُ الحِزامِيّ

sulcus circularis (Reili) التَّلَمُ الدَّائِرِيُّ للجَزيرَة (الرَّايليّ)

sulcus circularis insulae TA التَّلَمُ الدَّائِرِيُّ للجَزيرَة

sulcus collateralis TA التَّلَمُ الجانِبِيّ

sulcus colli mandibulae تَلَمُ عُنُقِ الفَكِّ السُّفْلِيّ

sulcus coronarius cordis TA التَّلَمُ التَّاجِيُّ للقَلْب

sulcus corporis callosi TA التَّلَمُ الثَّفَنِيّ

sulcus costae TA (costal sulcus TA) التَّلَمُ الضِّلْعِيّ

sulcus cruris helicis TA تَلَمُ ساقِ حِتَارِ الأُذُن

sulcus dorsolateralis medullae oblongatae التَّلَمُ الظَّهْرَانِيُّ الوَحْشِيُّ للبَصَلَة

sulcus dorsolateralis medullae spinalis التَّلَمُ

المُحَدِّدُ للحُفْرَةِ المُعَيَّنِيَّة

sulcus longitudinalis anterior cordis التَّلَمُ الطُّولاَنِيُّ الأَمامِيُّ للقَلْب

sulcus longitudinalis ossis occipitis التَّلَمُ الطُّولاَنِيُّ للعَظْمِ القَذالِيّ

sulcus longitudinalis posterior cordis التَّلَمُ الطُّولاَنِيُّ الخَلْفِيُّ للقَلْب

sulcus lunatus TA التَّلَمُ الهِلاَلِيّ

sulcus malleolari fibulae TA التَّلَمُ الكَعْبِيُّ الشَّظَوِيّ

sulcus malleolaris tibiae TA التَّلَمُ الكَعْبِيُّ الظُّنْبوبِيّ

sulcus matricis unguis TA تَلَمُ مَطْرِسِ الظُّفُر

sulcus medialis mesencephali التَّلَمُ الإِنْسِيُّ للدِّماغِ المُتَوَسِّط

sulcus medianus linguae TA التَّلَمُ النَّاصِفُ للِّسان

sulcus medianus posterior medullae oblongatae TA التَّلَمُ النَّاصِفُ الخَلْفِيُّ للبَصَلَة

sulcus medianus posterior medullae spinalis TA التَّلَمُ النَّاصِفُ الخَلْفِيُّ للنُّخاع

sulcus medianus ventriculi quarti TA التَّلَمُ النَّاصِفُ للبُطَينِ الرَّابِع

sulcus mentolabialis TA التَّلَمُ الذَّقَنِيُّ الشَّفَوِيّ

sulcus musculi flexoris hallucis longi calcanei تَلَمُ العَضَلَةِ المُثْنِيَةِ الطَّويلَةِ لإِبْهامِ القَدَمِ في العَقِبِيّ

sulcus musculi peronaei calcanei تَلَمُ العَضَلَةِ الشَّظَوِيَّةِ في العَقِبِيّ

sulcus musculi peronaei ossis cuboidei تَلَمُ العَضَلَةِ الشَّظَوِيَّةِ في العَظْمِ النَّرْدِيّ

sulcus musculi subclavii TA تَلَمُ العَضَلَةِ تَحْتَ التَّرْقُوَة

sulcus mylohyoideus mandibulae TA تَلَمُ العَضَلَةِ الفَكِّيَّةِ اللاَّمِيَّةِ في الفَكِّ السُّفْلِيّ

sulcus nasolabialis TA التَّلَمُ الأَنْفِيُّ الشَّفَوِيّ

sulcus nervi oculomotorii تَلَمُ العَصَبِ مُحَرِّكِ المُقْلَة

sulcus nervi petrosi majoris TA تَلَمُ العَصَبِ الصَّخْرِيِّ الكَبير

sulcus nervi petrosi minoris TA تَلَمُ العَصَبِ الصَّخْرِيِّ الصَّغير

sulcus nervi petrosi superficialis majoris تَلَمُ العَصَبِ الصَّخْرِيِّ السَّطْحِيِّ الكَبير

sulcus nervi petrosi superficialis minoris تَلَمُ العَصَبِ الصَّخْرِيِّ السَّطْحِيِّ الصَّغير

sulcus nervi radialis TA تَلَمُ العَصَبِ الكُعْبُرِيّ

sulcus nervi spinalis TA تَلَمُ العَصَبِ النُّخاعِيّ

sulcus nervi ulnaris TA تَلَمُ العَصَبِ الزَّنْدِيّ

sulcus occipitalis anterior التَلَمُ القَذالِيُّ الأَمامِيّ

sulcus occipitalis transversus TA التَلَمُ القَذالِيُّ المُسْتَعْرِض

sulcus occipitis التَّلَمُ القَذالِيّ

sulcus occipitotemporalis TA التَّلَمُ القَذالِيُّ الصُّدْغِيّ

sulcus oculomotorius TA تَلَمُ مُحَرِّكِ المُقْلَة

sulcus of auditory tube تَلَمُ القَناةِ السَّمْعِيَّة (تَلَمُ النَّفير)

sulcus of cingulum التَّلَمُ الحِزامِيّ

sulcus of corpus callosum تَلَمُ الجِسْمِ الثَّفَنِيّ

sulcus of crus of helix تَلَمُ ساقِ حِتارِ الأُذُن

sulcus of eustachian tube تَلَمُ النَّفِير

sulcus of greater petrosal nerve تَلَمُ العَصَبِ الصَّخْرِيِّ الكَبير

sulcus of inferior petrosal sinus of occipital bone تَلَمُ الجَيبِ الصَّخْرِيِّ السُّفْلِيِّ للعَظْمِ القَذالِيّ

sulcus of inferior petrosal sinus of temporal bone تَلَمُ الجَيبِ الصَّخْرِيِّ السُّفْلِيِّ للعَظْمِ الصُّدْغِيّ

sulcus of lesser petrosal nerve تَلَمُ العَصَبِ الصَّخْرِيِّ الصَّغير

sulcus of mastoid canaliculus تَلَمُ القُنَيَّةِ الخُشَّائِيَّة

sulcus of matrix of nail تَلَمُ مَطْرِسِ الظُّفُر

sulcus of middle temporal artery تَلَمُ الشِّرْيانِ الصُّدْغِيِّ المُتَوَسِّط

sulcus of nasal process of maxilla تَلَمُ النَّاتِيءِ الأَنْفِيِّ في الفَكِّ العُلْوِيّ

sulcus of occipital artery تَلَمُ الشِّرْيانِ القَذالِيّ

sulcus of pterygoid hamulus تَلَمُ الشِّصِّ الجَناحِيّ

sulcus of radial nerve تَلَمُ العَصَبِ الكُعْبُرِيِّ (في العَضُد)

sulcus of sigmoid sinus تَلَمُ الجَيبِ السِّينِيّ

sulcus of sigmoid sinus of occipital bone تَلَمُ الجَيبِ السِّينِيِّ في العَظْمِ القَذاليّ

sulcus of sigmoid sinus of parietal bone تَلَمُ الجَيبِ السِّينِيِّ في العَظْمِ الجِداريّ

sulcus of sigmoid sinus of temporal bone تَلَمُ الجَيبِ السِّينِيِّ في العَظْمِ الصُّدْغِيّ

sulcus of spinal nerve تَلَمُ العَصَبِ النُّخاعِيّ

sulcus of subclavian artery تَلَمُ الشِّرْيانِ تَحْتَ التَّرْقُوَة

sulcus of subclavian vein تَلَمُ الوَرِيدِ تَحْتَ التَّرْقُوَة

sulcus of superior petrosal sinus تَلَمُ الجَيبِ الصَّخْرِيِّ العُلْوِيّ

sulcus of superior sagittal sinus of frontal bone تَلَمُ الجَيبِ السَّهْمِيِّ العُلْوِيِّ للعَظْمِ الجَبْهِيّ

sulcus of superior sagittal sinus of occipital bone تَلَمُ الجَيبِ السَّهْمِيِّ العُلْوِيِّ للعَظْمِ القَذاليّ

sulcus of talus تَلَمُ الكَاحِل

sulcus of tendon of flexor hallucis longus muscle of calcaneus تَلَمُ وَتَرِ العَضَلَةِ المُثْنِيَةِ الطَّوِيلَةِ لإبهامِ القَدَمِ في العَقِبيّ

sulcus of tendon of flexor hallucis longus muscle of talus تَلَمُ وَتَرِ العَضَلَةِ المُثْنِيَةِ الطَّوِيلَةِ لإبْهامِ القَدَمِ في الكَاحِل

sulcus of tendon of peroneus longus muscle تَلَمُ وَتَرِ العَضَلَةِ الشَّظَوِيَّةِ الطَّوِيلَة

sulcus of tendons of peroneus muscles تَلَمُ أَوتارِ العَضَلاتِ الشَّظَوِيَّة

sulcus of transverse sinus تَلَمُ الجَيبِ المُسْتَعْرِض

sulcus of ulnar nerve تَلَمُ العَصَبِ الزَّنْدِيّ

sulcus of umbilical vein تَلَمُ الوَرِيدِ السُّرِّيّ

sulcus of vena cava تَلَمُ الوَرِيدِ الأَجْوَف

sulcus of vertebral artery of atlas تَلَمُ الشِّرْيانِ الفِقْرِيِّ في الفَهْقَة

sulcus of wrist التَّلَمُ الرُّسْغِيّ

sulcus olfactorius nasi TA التَّلَمُ الشَّمِّيُّ في الأَنْف

sulcus palatinovaginalis TA التَّلَمُ الحَنَكِيُّ الغِمْدِيّ

sulcus palatinus major maxillae TA التَّلَمُ الحَنَكِيُّ الكَبِيرُ للفَكِّ العُلْوِيّ

sulcus palatinus major ossis palatini TA التَّلَمُ الحَنَكِيُّ الكَبِيرُ لعَظْمِ الحَنَك

sulcus palatovaginalis TA التَّلَمُ الحَنَكِيُّ الغِمْدِيّ

sulcus parieto-occipitalis TA التَّلَمُ الجِدارِيُّ القَذاليّ

sulcus parolfactorius anterior التَّلَمُ الأَمامِيُّ المُجَاوِرُ للفَصِّ الشَّمِّيّ

sulcus parolfactorius posterior التَّلَمُ الخَلْفِيُّ المُجَاوِرُ للفَصِّ الشَّمِّيّ

sulcus petrosus inferior ossis occipitalis التَّلَمُ الصَّخْرِيُّ السُّفْلِيُّ للعَظْمِ القَذاليّ

sulcus petrosus inferior ossis temporalis التَّلَمُ الصَّخْرِيُّ السُّفْلِيُّ للعَظْمِ الصُّدْغِيّ

sulcus petrosus superior ossis temporalis التَّلَمُ الصَّخْرِيُّ العُلْوِيُّ للعَظْمِ الصُّدْغِيّ

sulcus postcentralis TA التَّلَمُ خَلْفَ المَرْكَزِيّ

sulcus posterolateralis medullae oblongatae TA التَّلَمُ الظَّهرانِيُّ الوَحْشِيُّ للبَصَلَة

sulcus posterolateralis medullae spinalis TA التَّلَمُ الظَّهرانِيُّ الوَحْشِيُّ للنُّخاع

sulcus precentralis TA التَّلَمُ أَمامَ المَرْكَزِيّ

sulcus prechiasmaticus TA التَّلَمُ أَمامَ التَّصالُبَة

sulcus promontorii cavi tympani TA, sulcus promontorii cavitatis tympanicae تَلَمُ طَنَفِ الجَوفِ الطَّبْلِيّ

sulcus pterygopalatinus ossis palatini التَّلَمُ الجَناحِيُّ الحَنَكِيُّ للعَظْمِ الحَنَكِيّ

sulcus pterygopalatinus processus pterygoidei TA التَّلَمُ الجَناحِيُّ الحَنَكِيُّ للنَّاتِىءِ الجَناحِيّ

sulcus pulmonalis thoracis TA التَّلَمُ الرِّئَوِيُّ الصَّدْرِيّ

sulcus rhinalis TA التَّلَمُ الأَنْفِيّ

sulcus sagittalis ossis frontalis التَّلَمُ السَّهْمِيُّ للعَظْمِ الجَبْهِيّ

sulcus sagittalis ossis parietalis التَّلَمُ السَّهْمِيُّ للعَظْمِ الجِدارِيّ

sulcus sclerae TA التَّلَمُ الصُّلْبِيُّ، التَّلَمُ الصُّلْبَوِيّ

sulcus sigmoideus ossis temporalis التَّلَمُ السِّينِيُّ للعَظْمِ الصُّدْغِيّ
sulcus sinus petrosi inferioris ossis occipitalis TA تَلَمُ الجَيبِ الصَّخْرِيِّ السُّفْلِيِّ للعَظْمِ القَذالِيّ
sulcus sinus petrosi inferioris ossis temporalis TA تَلَمُ الجَيبِ الصَّخْرِيِّ السُّفْلِيِّ للعَظْمِ الصُّدْغِيّ
sulcus sinus sagittalis superioris ossis frontalis TA تَلَمُ الجَيبِ السَّهْمِيِّ العُلْوِيِّ للعَظْمِ الجَبْهِيّ
sulcus sinus sagittalis superioris ossis occipitalis TA تَلَمُ الجَيبِ السَّهْمِيِّ العُلْوِيِّ للعَظْمِ القَذالِيّ
sulcus sinus sigmoidei TA تَلَمُ الجَيبِ السِّينِيّ
sulcus sinus sigmoidei ossis occipitalis TA تَلَمُ الجَيبِ السِّينِيِّ للعَظْمِ القَذالِيّ
sulcus sinus sigmoidei ossis parietalis TA تَلَمُ الجَيبِ السِّينِيِّ للعَظْمِ الجِدارِيّ
sulcus sinus sigmoidei ossis temporalis TA تَلَمُ الجَيبِ السِّينِيِّ للعَظْمِ الصُّدْغِيّ
sulcus sinus transversi TA تَلَمُ الجَيبِ المُسْتَعْرِض
sulcus spiralis التَّلَمُ الحَلَزونِيّ
sulcus spiralis externus TA التَّلَمُ الحَلَزونِيُّ الظَّاهِر
sulcus spiralis internus TA التَّلَمُ الحَلَزونِيُّ الغائِر
sulcus subclaviae, sulcus subclavius التَّلَمُ تَحْتَ التَّرْقُوَة
sulcus subclavius pulmonis التَّلَمُ تَحْتَ التَّرْقُوِيّ الرِّئَوِيّ
sulcus subparietalis TA التَّلَمُ تَحْتَ الجِدارِيّ
sulcus supra-acetabularis TA التَّلَمُ فوقَ الحُقّ
sulcus temporalis inferior TA التَّلَمُ الصُّدْغِيُّ السُّفْلِيّ
sulcus temporalis superior TA التَّلَمُ الصُّدْغِيُّ العُلْوِيّ
sulcus tendinis musculi flexoris hallucis longi calcanei TA تَلَمُ وَتَرِ العَضَلَةِ المُثْنِيَةِ الطَّويلَةِ لإِبْهامِ القَدَمِ في العَقِبِيّ
sulcus tendinis musculi flexoris hallucis longi tali TA تَلَمُ وَتَرِ العَضَلَةِ المُثْنِيَةِ الطَّويلَةِ لإِبْهامِ القَدَمِ في الكاحِل
sulcus tendinis musculi peronei longi ossis cuboidei TA تَلَمُ وَتَرِ العَضَلَةِ الشَّظَوِيَّةِ الطَّويلَةِ في العَظْمِ النَّرْدِيّ
sulcus tendinum musculorum fibularium calcanei, sulcus tendinum musculorum peroneorum calcanei TA تَلَمُ وَتَرِ العَضَلَةِ الشَّظَوِيَّةِ في العَقِبِيّ
sulcus terminalis atrii dextri TA التَّلَمُ الانْتِهائِيُّ للأُذَينِ الأَيمَن
sulcus terminalis linguae TA التَّلَمُ الانْتِهائِيُّ لِلِّسان
sulcus transversus ossis occipitalis التَّلَمُ المُسْتَعْرِضُ للعَظْمِ القَذالِيّ
sulcus transversus ossis parietalis التَّلَمُ المُسْتَعْرِضُ للعَظْمِ الجِدارِيّ
sulcus tubae auditivae TA تَلَمُ الأُنْبوبِ السَّمْعِيّ (تَلَمُ النَّفير)
sulcus tubae eustachii تَلَمُ النَّفير
sulcus tympanicus ossis temporalis TA التَّلَمُ الطَّبْلِيُّ لِلعَظْمِ الصُّدْغِيّ
sulcus venae cavae TA تَلَمُ الوَريدِ الأَجْوَف
sulcus venae subclaviae TA تَلَمُ الوَريدِ تَحْتَ التَّرْقُوَة
sulcus venae umbilicalis TA تَلَمُ الوَريدِ السُّرِّيّ
sulcus ventralis medullae spinalis التَّلَمُ البَطْنانِيُّ للنُّخاع
sulcus ventrolateralis medullae oblongatae التَّلَمُ البَطْناتِيُّ الوَحْشِيُّ للبَصَلَة
sulcus ventrolateralis medullae spinalis التَّلَمُ البَطْناتِيُّ الوَحْشِيُّ للنُّخاع
sulcus vomerovaginalis TA التَّلَمُ الميكَعِيُّ الغِمْدِيّ

**summit** **قِمَّة**
summit of bladder قِمَّةُ المَثانَة
summit of nose قِمَّةُ الأَنْف

**sunken** **مُنْخَمِص**
sunken acetabulum حُقٌّ مُنْخَمِص

**super-** سابقة بمعنى **فَوق**

**superacromial** **فَوقَ الأَخْرَم**

**superaurale** **الصُّوَيْنى الفَوْقانِيَّة** (ذُرْوَةُ حِتارِ الأُذُن)

**supercallosal** (supracallosal) فَوقَ الثَّفَنِيّ
**supercentral** فَوقَ المَرْكَز
**supercerebellar** فَوقَ المُخَيخ
**supercerebral** فَوقَ المُخّ
**supercilia TA** (eyebrow) الحاجِب
**superciliary** حاجِبِيّ
superciliary arc قَوسٌ حاجِبِيَّة
**supercilium TA** الحاجِب
**supercoil** مُفْرِطُ الالْتِفاف
**superdural** فَوقَ الجافِيَة
**superficial** سَطْحِيّ
superficial bursa of knee الجِرابُ السَّطْحِيُّ للرُّكْبَة
superficial bursa of olecranon الجِرابُ السَّطْحِيُّ للزُّجّ
superficial fascia of perineum اللِّفافَةُ العِجانِيَّةُ السَّطْحِيَّة
superficial layer of fascia of perineum الطَّبَقَةُ السَّطْحِيَّةُ لِلِفافَةِ العِجان
superficial layer of triangular ligament (fascia diaphragmatis urogenitalis inferior) الطَّبَقَةُ السَّطْحِيَّةُ للرِّباطِ المُثَلَّث (اللِّفافَةُ السُّفْلِيَّةُ للحِجابِ البَولِيِّ التَّناسُلِيّ)
superficial ligament of carpus (1. ligamentum radiocarpeum dorsale 2. ligamentum radiocarpeum palmare) الرِّباطُ السَّطْحِيُّ للرُّسْغ (1. الرِّباطُ الكُعْبُرِيُّ الرُّسْغِيُّ الظَّهْرانِيُّ 2. الرِّباطُ الكُعْبُرِيُّ الرُّسْغِيُّ الرَّاحِيّ)
superficial line of the cornea خَطُّ القَرْنِيَّةِ السَّطْحِيّ
superficial perineal space الحَيِّزُ العِجانِيُّ السَّطْحِيّ
**superficialis TA** سَطْحِيّ
**superficies** سَطْح
**superfrontal** فَوقَ الجَبْهِيّ
superfrontal fissure (sulcus frontalis superior) الشَّقُّ فَوقَ الجَبْهِيّ (التَّلَمُ الجَبْهِيُّ العُلْوِيّ)
**supergenual** فَوقَ الرُّكْبَة
**superior** عُلْوِيّ
superior angle of duodenum (flexura duodeni superior) الزَّاوِيَةُ العُلْوِيَّةُ للاثْناعَشَرِيّ (الثَّنِيَّةُ الاثْناعَشَرِيَّةُ العُلْوِيَّة)
superior angle of petrous portion of temporal bone (angulus superior pyramidis ossis temporalis) الزَّاوِيَةُ العُلْوِيَّةُ للقِسْمِ الصَّخْرِيِّ مِنَ العَظْمِ الصُّدْغِيّ (الزَّاوِيَةُ العُلْوِيَّةُ الهَرَمِيَّةُ للعَظْمِ الصُّدْغِيّ)
superior angle of scapula الزَّاوِيَةُ العُلْوِيَّةُ للكَتِف
superior anterior nasal nerve العَصَبُ الأَنْفِيُّ الأَمامِيُّ العُلْوِيّ
superior aperture of minor pelvis (apertura pelvis superior TA) الفُتْحَةُ العُلْوِيَّةُ للحَوضِ الصَّغير (فُتْحَةُ الحَوضِ العُلْوِيَّة)
superior articular surface of atlas السَّطْحُ المَفْصِلِيُّ العُلْوِيُّ للفَهْقَة
superior border of patella (basis patellae) الحافَةُ العُلْوِيَّةُ للرَّضَفَة (قاعِدَةُ الرَّضَفَة)
superior border of petrous portion of temporal bone الحافَةُ العُلْوِيَّةُ للقِسْمِ الصَّخْرِيِّ مِنَ العَظْمِ الصُّدْغِيّ
superior bursa of biceps femoris muscle الجِرابُ العُلْوِيُّ للعَضَلَةِ ذاتِ الرَّأْسَيْنِ الفَخِذِيَّة
superior colliculus الأُكَيمَةُ العُلْوِيَّة
superior commissure (commissura supraoptica superior) الصِّوارُ العُلْوِيّ (الصِّوارُ فوقَ البَصَرِيِّ العُلْوِيّ)
superior crus of cerebellum السُّوَيقَةُ العُلْوِيَّةُ للمُخَيخ
superior crus of subcutaneous inguinal ring السَّاقُ العُلْوِيَّةُ للحَلَقَةِ الأُرْبِيَّةِ تَحْتَ الجِلْد
superior demifacet for head of rib الوُجَيهُ النِّصْفِيُّ العُلْوِيُّ لرَأْسِ الضِّلْع
superior duodenal fold الطَّيَّةُ الاثْناعَشَرِيَّةُ العُلْوِيَّة
superior flexure of duodenum الثَّنِيَّةُ الاثْناعَشَرِيَّةُ العُلْوِيَّة
superior fovea النُّقْرَةُ العُلْوِيَّة
superior ganglion of glossopharyngeal nerve العُقْدَةُ العُلْوِيَّةُ للعَصَبِ اللِّسانِيِّ البُلْعومِيّ
superior ganglion of vagus nerve العُقْدَةُ العُلْوِيَّةُ للعَصَبِ المُبْهَم
superior horn of falciform margin القَرْنُ العُلْوِيُّ

للحافةِ المِنْجَلِيَّة

superior horn of hyoid bone القَرْنُ العُلْوِيُّ للعَظْمِ اللّامِيّ

superior horn of saphenous opening (cornu superius marginis falciformis) القَرْنُ العُلْوِيُّ لفُتْحَةِ الصّافِن (القَرْنُ العُلْوِيُّ لِلحافةِ المِنْجَلِيَّة)

superior horn of thymus القَرْنُ العُلْوِيُّ للتُّوتَة

superior horn of thyroid cartilage القَرْنُ العُلْوِيُّ للغُضْروفِ الدَّرَقِيّ

superior layer of pelvic diaphragm الطَّبَقَةُ العُلْوِيَّةُ لحِجابِ الحَوض

superior ligament of epididymis الرِّباطُ العُلْوِيُّ للبَرْبَخ

superior ligament of hip (ligamentum iliofemorale) الرِّباطُ العُلْوِيُّ للوَرِكِ (الرِّباطُ الحَرْقَفِيُّ الفَخِذِيّ)

superior ligament of incus الرِّباطُ السِّنْدانِيُّ العُلْوِيّ

superior ligament of malleus الرِّباطُ المِطْرَقِيُّ العُلْوِيّ

superior ligament of pinna (ligamentum auriculare superius) الرِّباطُ العُلْوِيُّ لصِيْوانِ الأُذُن (الرِّباطُ الأُذُنِيُّ العُلْوِيّ)

superior limb الطَّرَفُ العُلْوِيّ

superior lip (labium superius oris) الشَّفَةُ العُلْوِيَّة

superior lip of ileocecal valve الشَّفَةُ العُلْوِيَّةُ للصِّمامِ القَوْلُونِيِّ اللَّفائِفِيّ

superior lobe of left lung الفَصُّ العُلْوِيُّ للرِّئَةِ اليُسْرَى

superior maxillary bone عَظْمُ الفَكِّ العُلْوِيّ

superior motor neuron عَصَبُونٌ حَرَكِيٌّ عُلْوِيّ

superior nasal concha المَحارَةُ الأَنْفِيَّةُ العُلْوِيَّة

superior nuchal line الخَطُّ القَفَوِيُّ العُلْوِيّ

superior olive (nucleus dorsalis corporis trapezoidei) الزَّيتونَةُ العُلْوِيَّة (النَّواةُ الظَّهْرانِيَّةُ لِلجِسْمِ المُنَحَّبِيّ)

superior part of anterior annular ligament of leg (reticulum musculorum extensorum pedis superioris) الجُزْءُ العُلْوِيُّ للرِّباطِ الحَلَقِيِّ الأَمامِيِّ للسّاق (القَيدُ العُلْوِيُّ لِلعَضَلَةِ الباسِطَةِ لِلقَدَم)

superior perineal aponeurosis (fascia diaphragmatis pelvis superior) السِّفاقُ العِجانِيُّ العُلْوِيّ (لِفافَةُ الحِجابِ الحَوضِيِّ العُلْوِيّ)

superior pf right lung الفَصُّ العُلْوِيُّ للرِّئَةِ اليُمْنَى

superior ramus of pubis الفَرْعُ العُلْوِيُّ للعَظْمِ العانِيّ

superior surface السَّطْحُ العُلْوِيّ

superior temporal line الخَطُّ الصُّدْغِيُّ العُلْوِيّ

superior trunk of brachial plexus الجِذْعُ العُلْوِيُّ للضَّفيرَةِ العَضُدِيَّة

superior tubercle of Henle (tuberculum obturatorium posterius) الحُدَيبَةُ العُلْوِيَّةُ لهِنله (حُدَيبَةُ المُسِدَّةِ الخَلْفِيَّة)

superior tubercle of Humphrey (processus mamillaris vertebrarum) الحُدَيبَةُ العُلْوِيَّةُ لهمفري (النّاتِىءُ الحَلَمِيُّ للفِقْرَة)

superior vena cava الوَرِيدُ الأَجْوَفُ العُلْوِيّ

superior vestibular nucleus النَّواةُ الدِّهْليزِيَّةُ العُلْوِيَّة

superior wing of sphenoid bone الجَناحُ العُلْوِيُّ للعَظْمِ الوَتِدِيّ

**supermaxilla** **الفَكُّ العُلْوِيُّ**

**supermedial** **فَوقَ المُنْتَصَف**

**supernumerary bone** **عَظْمٌ زِيادِيّ**

**superoccipital** **فَوقَ القَذالِيّ**

**superolateral** **عُلْوِيٌّ وَحْشِيّ**

**superpetrosal** **فَوقَ الصَّخْرَةِ** (الخُشّائِيَّة)

**supersphenoid** **فَوقَ العَظْمِ الوَتَدِيّ**

**supertemporal** **فَوقَ الصُّدْغِيّ**

supertemporal fissure (sulcus temporalis superior) الشَّقُّ فَوقَ الصُّدْغِيّ (التَّلَمُ الصُّدْغِيُّ العُلْوِيّ)

**supertraction** **شَدٌّ مُفْرِط**

supertraction conus مَخْروطُ الشَّدِّ المُفْرِط

**supination** **بَسْط**

**supinator** (عَضَلَةٌ) **باسِطَة**

supinator crest عُرْفُ العَضَلَةِ الباسِطَة

supinator muscle العَضَلَةُ الباسِطَة
**supine** مُسْتَلْقٍ (مُسْتَلْقي)
**supplemental, supplementary** إضافِيّ
supplemental cusp حَدَبَةٌ إضافِيَّة
supplemental groove ميزابٌ إضافِيّ
supplemental grooves الأَثْلامُ الإضافِيَّة
supplemental ridge حَرْفٌ إضافِيّ
supplementary motor cortex القِشْرَةُ الحَرَكِيَّةُ الإضافِيَّة
**supra-** سابقة بمعنى **فَوْق** [تشريح]
supra-acromial فَوقَ الأَخْرَم
supra-anal فَوقَ الشَّرَج
supra-aortic 1. فَوقَ الأَبْهَر 2. أَعْلَى الأَبْهَرِ
**supra-articular** فَوقَ المَفْصِل
**supra-arytenoid** فَوقَ الطِّرْجِهالِيّ
supra-arytenoid cartilage (cartilago corniculata)
الغُضْروفُ فَوقَ الطِّرْجِهالِيّ (الغُضْروفُ القُرَيْنِيُّ)
**supra-auricular** فَوقَ الأُذُن
**supra-auricular point** النُّقْطَةُ فَوقَ الأُذُنِ
**supra-axillary** فَوقَ الإِبْط
**supra-bony** فَوقَ العَظْم
supra-bony pocket الجَيْبَةُ فَوقَ العَظْمِ
**suprabuccal** فَوقَ الشِّدْق
**suprabulge** مِنْطَقَةُ التَّقارُبِ الطّاحِنِيّ (في تاج السن)
**supracallosal** فَوقَ الثَّفَنِيّ
supracallosal cistern الصِّهْريجُ فَوقَ الثَّفَنِي
supracallosal gyrus التَّلْفيفُ فَوقَ الثَّفَنِيّ
**supracerebellar** فَوقَ المُخَيخ
**supracerebral** فَوقَ المُخّ
**supracervical** فَوقَ العُنُق
**suprachiasmatic** فَوقَ التَّصالُبَة
suprachiasmatic nucleus النَّواةُ فَوقَ التَّصالُبَة
**suprachorioid** فَوقَ المَشيمِيَّة
suprachorioid layer الطَّبَقَةُ فَوقَ المَشيمِيَّة
**suprachoroid** 1. فَوقَ المَشيمِيَّة (في العين) 2. المَشيمِيَّةُ الفوقانِيَّة
**suprachoroidea** (lamina suprachoroidea) الصَّفيحَةُ المَشيمَوِيَّةُ الفَوْقانِيَّة (في العين)
**supraciliary** حاجِبِيّ
supraciliary canal النَّفَقُ الحاجِبِيُّ
**supraclavicular** فَوقَ التَّرْقُوَة
supraclavicular point النُّقْطَةُ فَوقَ التَّرْقُوَة
supraclavicular region النّاحِيَةُ فَوقَ التَرْقُوَة
**supraclavicularis TA** فَوقَ التَّرْقُوَة
**supraclinoid** فَوقَ النّاتِىءِ السَّريرِيّ
**supraclusion** إطْباقٌ فَوقِيّ (للأسنان)
**supracondylar** فَوقَ اللُّقْمَة
**supracondylism** انْزِياحٌ لُقْمِيٌّ عُلْوِيّ (للفك)
**supracondyloid** فَوقَ اللُّقْمَة
supracondyloid fossa الحُفْرَةُ فَوقَ اللُّقْمَة
**supracostal** فَوقَ الضِّلْع
**supracotyloid** فَوقَ الحُقّ
**supracranial** فَوقَ القِحْف
**supracristal** فَوقَ العُرْف
supracristal line الخَطُّ فَوقَ عُرْفي الحَرْقَفَتَين
**supradiaphragmatic** فَوقَ الحِجاب
supradiaphragmatic esophageal ampulla الأَمْبولَةُ فَوْقَ الحِجابِيَّةِ للمَريْء
**supradural** فَوقَ الجافِيَة
**supraepicondylar** فَوقَ اللُّقَيْمَة
**supraepitrochlear** فَوقَ البُكَيْرَة
**suprageniculate** 1. فَوقَ الرُّكْبَة 2. فَوقَ النَّواةِ الرُّكْبِيَّة
suprageniculate nucleus النَّواةُ فَوقَ الرُّكْبَة
**supraglenoid** فَوقَ الحُقَّة
supraglenoid tubercle الحُدَيبَةُ فَوقَ الحُقَّة
supraglenoid tuberosity الأُحْدُوْبَةُ فَوقَ الحُقَّة
**supraglottic** فَوقَ المِزْمار
**suprahepatic** فَوقَ الكَبِد
**suprahyoid** فَوقَ اللّامِيّ
suprahyoid muscles العَضَلاتُ فَوقَ اللّامِيَّة
suprahyoid triangle المُثَلَّثُ فَوقَ اللّامِيّ
**suprailiac** فَوقَ الحَرْقَفَة
**suprainguinal** فَوقَ الأُرْبِيَّة

suprainguinal region النَّاحِيَةُ فَوقَ الأُرْبِيَّة
**suprainterparietal** **فَوقَ مُلْتَقى الجِدارِيَّيْن**
suprainterparietal bone العَظْمُ فَوقَ مُلْتَقى الجِدَارِيَّيْن
**supraintestinal** **فَوقَ الأَمْعاء**
**supralabial** **فَوقَ الشَّفَة**
**supralumbar** **فَوقَ القَطَنِيّ**
**supramalleolar** **فَوقَ الكَعْب**
**supramamillary** **فَوقَ الحُلَيمَة**
supramamillary nucleus النَّواةُ فَوقَ الحُلَيمَة
**supramammary** **فَوقَ الثَّدْي**
**supramammillary** **فَوقَ الحُليمِيَّات**
**supramandibular** **فَوقَ الفَكّ**
**supramarginal** **فَوقَ الهامِش**
supramarginal gyrus التَّلْفيفُ فَوقَ الهامِشِيّ
**supramastoid** **فَوقَ الخُشَّاء**
supramastoid crest العُرْفُ فَوقَ الخُشَّاء
supramastoid fossa الحُفْرَةُ فَوقَ الخُشَّاء
**supramaxilla** (maxilla) **الفَكُّ العُلْوِيّ**
**supramaxillary** **1. فَوقَ الفَكِّ العُلْوِيّ 2.** متعلق **بالفَكِّ العُلْوِيّ**
**suprameatal** **فَوقَ الصِّماخ**
suprameatal pit الوَهْدَةُ فَوقَ الصِّماخ
suprameatal spine الشَّوكَةُ فَوقَ الصِّماخ
suprameatal triangle المُثَلَّثُ فَوقَ الصِّماخ
**supramental** **فَوقَ الذَّقَن**
**supramentale** **فَوقَ الذُّقَيْنَى**
**supranasal** **فَوقَ الأَنْف**
supranasal point (ophryon) النُّقْطَةُ فَوقَ الأَنْفِ
**supranuclear** **فَوقَ النَّواة**
**supraoccipital** **فَوقَ القَذال**
supraoccipital bone العَظْمُ فَوقَ القَذالِيّ
**supraocular** **فَوقَ العَين**
**supraomental** **فَوقَ الثَّرْب**
supraomental region النَّاحِيَةُ فَوقَ الثَّرْب
**supraoptic** **فَوقَ البَصَرِيّ**
supraoptic canal القَناةُ فَوقَ البَصَرِيَّة

**supraopticohypophyseal** **فَوقَ البَصَرِيِّ النُّخامِيّ**
supraopticohypophyseal tract السَّبيلُ فَوقَ البَصَرِيّ النُّخامِيّ
**supraorbital** **فَوقَ الحَجاجِيّ**
supraorbital arch of frontal bone (margo supraorbitalis ossis frontalis TA) القَوسُ فَوقَ الحَجاجِيَّةِ للعَظْمِ الجَبْهِيّ (الحافةُ فَوقَ الحَجاجِيَّةِ لِلعَظْمِ الجَبْهِيّ)
supraorbital artery الشِّرْيانُ فَوقَ الحَجاج
supraorbital canal (incisura frontalis) القَناةُ فَوقَ الحَجاجِ (الثُّلْمَةُ الجَبْهِيَّة)
supraorbital incisure الثُّلْمَةُ فَوقَ الحَجاج
supraorbital line الخَطُّ فَوقَ الحَجاجِيّ
supraorbital margin of frontal bone الحافَةُ فَوقَ الحَجاجِيَّةِ للعَظْمِ الجَبْهِيّ
supraorbital margin of orbit الحافَةُ فَوقَ الحَجاجِيَّةِ للحَجاج
supraorbital nerve العَصَبُ فَوقَ الحَجاج
supraorbital notch الثُّلْمَةُ فَوقَ الحَجاج
supraorbital point النُّقْطَةُ فَوقَ الحاجِب
supraorbital region النَّاحِيَةُ فَوقَ الحَجاج
supraorbital vein الوَريدُ فَوقَ الحَجاج
**suprapatellar** **فَوقَ الرَّضَفَة**
**suprapelvic** **فَوقَ الحَوض**
**suprapharyngeal** **فَوقَ البُلْعوم**
suprapharyngeal bone (os sphenoidale TA) العَظْمُ فَوقَ البُلْعومِ (العَظْمُ الوَتَدِيّ)
**suprapineal** **فَوقَ الصَّنَوبَرِيَّة**
suprapineal recess الرَّدْبُ فَوقَ الصَّنَوبَرِيَّة
**suprapleural** **فَوقَ الجَنْبَة**
suprapleural membrane الغِشاءُ فَوقَ الجَنْبَة
**suprapontine** **فَوقَ الجِسْر**
**suprapromontorial** **فَوقَ الطَّنَف**
**suprapubic** **فَوقَ العانَة**
suprapubic region النَّاحِيَةُ فَوْقَ العانِيَّة
suprapubic space الحَيِّزُ فَوقَ العانَة

**supraradial** **فوقَ الكُعْبُرَة**
supraradial plexus الضَّفيرَةُ فوقَ الكُعْبُرَة
**suprarenal** **كُظْرِيّ**
suprarenal body (adrenal gland) الجِسْمُ الكُظْرِيّ (الغُدَّةُ الكُظْرِيَّة)
suprarenal capsule الكُظْر
suprarenal cortex قِشْرَةُ الكُظْر
suprarenal gland الغُدَّةُ الكُظْرِيَّة
suprarenal impression of liver انْطِباعُ الكُظْرِ عَلَى الكَبِد
suprarenal plexus الضَّفيرَةُ الكُظْرِيَّة
suprarenal ridge الحَرْفُ الكُظْرِيّ
**suprarene** **الغُدَّةُ الكُظْرِيَّة**
**suprascapular** **فَوْقَ الكَتِف**
suprascapular artery الشِّرْيانُ فَوقَ الكَتِف
suprascapular cartilage الغُضْروفُ فَوقَ الكَتِفِ
suprascapular incisure الثُّلْمَةُ فَوقَ الكَتِف
suprascapular ligament (ligamentum transversum scapulae superius) الرِّباطُ فَوقَ الكَتِفِ (الرِّباطُ المُسْتَعْرِضُ الكَتِفِيُّ العُلْوِيّ)
suprascapular nerve العَصَبُ فَوقَ عَظْمِ الكَتِف
suprascapular notch الثُّلْمَةُ فَوقَ عَظْمِ الكَتِف
suprascapular vein الوَرِيدُ فَوقَ الكَتِف
**suprascleral** متعلق **بظاهِرِ الصُّلْبَة**
**suprasellar** **فَوقَ السَّرْجِ التُّرْكِيّ**
**supraseptal** **فوقَ الحاجز**
**supraspinal, supraspinous** **فَوقَ الشَّوْكَة**
supraspinous aponeurosis سِفاقُ العَضَلَةِ فَوقَ الشَّوْكَة
supraspinous fossa الحُفْرَةُ فَوقَ شَوكَةِ الكَتِف
supraspinous muscle العَضَلَةُ فَوْقَ الشَّوْكِ
supraspinous region النَّاحِيَةُ فَوقَ الشَّوك
**suprasplenial** متعلق **بفَوْقَ الطِّحال**
**suprastapedial** **فَوقَ الرِّكاب**
**suprasternal** **فَوقَ القَصّ**
suprasternal notch الثُّلْمَةُ فَوقَ القَصّ
suprasternal plane المُسْتَوَى فَوقَ القَصّ
suprasternal region النَّاحِيَةُ فَوقَ القَصّ
suprasternal space (fossa jugularis) الحَيِّزُ فَوقَ القَصّ (الحُفْرَةُ الوِداجِيَّة)
**suprasylvian** **فَوْقَ شِقِّ سيلفيوس** (فَوقَ الشِّقِّ المَرْكَزِيّ)
**supratemporal** **فَوقَ الصُّدْغِيّ**
**supratentorial** **فَوقَ الخَيمَة**
**suprathoracic** **فَوقَ الصَّدْر**
**supratonsillar** **فَوقَ اللَّوزَة**
supratonsillar fossa الحُفْرَةُ فَوقَ اللَّوزَة
supratonsillar recess الرَّدْبُ فَوقَ اللَّوزَة
**supratragic** **فَوقَ الزَّنَمَةِ**
supratragic tubercle الحُدَيبَةُ فَوقَ الزَّنَمَةِ
**supratrochlear** **فَوقَ البَكَرَة**
supratrochlear artery الشِّرْيانُ فَوقَ البَكَرة
supratrochlear depression المُنْخَفَضُ فَوقَ البَكَرَة
supratrochlear fovea of humerus (fossa coronoidea humeri) النُّقْرَةُ فَوقِ البَكْرَةِ للعَضُد (الحُفْرَةُ المِنْقارِيَّةُ لِلعَضُد)
supratrochlear nerve العَصَبُ فَوقَ البَكَرة
**supraturbinal** (*concha nasalis superior*) **المَحارَةُ العُلْوِيَّة**
**supratympanic** **فَوقَ الطَّبْل**
**supraumbilical** **فَوقَ السُّرَّة**
**supravaginal** **فَوقَ المَهْبِل**
**supraventricular** **فَوقَ البُطَين**
supraventricular crest العُرْفُ فَوقَ البُطَين
**supraxiphoid** **فَوقَ الرَّهابَة**
**supreme** **أَعْلى**
supreme nuchal line الخَطُّ القَفَوِيُّ الأَعْلى
**sur-** (sub-) سابقة بمعنى **فَوْق**
**sura TA** **الرَّبْلَة**
**sural** **رَبْلِيّ**
sural nerve العَصَبُ الرَّبْلِيّ
**surface** **سَطْح**
surface anatomy التَّشْرِيحُ السَّطْحِيّ
**surgical** **جِراحِيّ**
surgical anatomy التَّشْرِيحُ الجِراحِيّ
surgical neck of humerus العُنُقُ الجِراحِيُّ لِعَظْمِ العَضُد



**sutura cranialis** الدَّرْزَة القَحفيّة

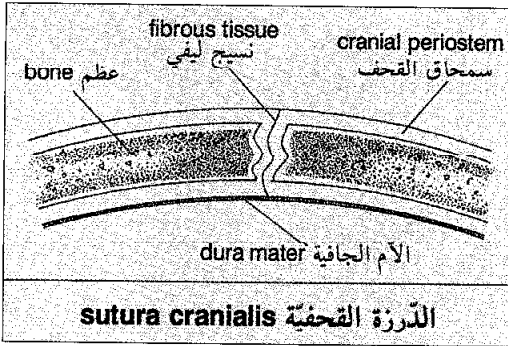

**surrounding** مُحيط

surrounding wall الجِدارُ المُحيطيّ

**suspensory** مُعَلِّق

suspensory ligament of axilla الرِّباطُ المُعَلِّقُ للإِبْط

suspensory ligament of axis (ligamentum apicis dentis axis) الرِّباطُ المُعَلِّقُ للمِحْوَر (رِباطُ قِمَّةِ الفائِق)

suspensory ligament of bladder (plica umbilicalis mediana) الرِّباطُ المُعَلِّقُ للمَثانَة (الثَّنِيَّةُ السُّرِّيَّةُ النّاصِفَة)

suspensory ligament of clitoris الرِّباطُ المُعَلِّقُ للبَظْر

suspensory ligament of humerus (ligamentum coracohumerale) الرِّباطُ المُعَلِّقُ لِلعَضُديّ (الرِّباطُ الغُرابِيُّ العَضُدِيّ)

suspensory ligament of lens (zonula ciliaris) الرِّباطُ المُعَلِّقُ للعَدَسَة (النُّطَيقَةُ الهَدَبِيَّة)

suspensory ligament of liver (ligamentum falciforme hepatis) الرِّباطُ المُعَلِّقُ للكَبِد (الرِّباطُ المِنجَلِيُّ الكَبِدِيّ)

suspensory ligament of mammary gland الرِّباطُ المُعَلِّقُ للثَّدْي

suspensory ligament of ovary الرِّباطُ المُعَلِّقُ للمَبيض

suspensory ligament of penis الرِّباطُ المُعَلِّقُ للقَضيب

suspensory ligament of spleen (ligamentum phrenicolienale) الرِّباطُ المُعَلِّقُ للطِّحال (الرِّباطُ الحِجابِيُّ الطِّحالِيّ)

suspensory muscle of duodenum العَضَلَةُ المُعَلِّقَةُ للاِثْناعَشَرِيّ

**sustentacular** مِعْلاقِيّ

**sustentaculum** مِعْلاق

sustentaculum lienis (ligamentum phrenicolienale) مِعْلاقُ الطِّحال (الرِّباطُ الحِجابِيُّ الطِّحالِيّ)

sustentaculum of talus مِعْلاقُ الكاحِل

**sutura TA** [pl. suturae] **دَرْز** [ف: دُروز]

sutura coronalis TA الدَّرْزُ الإِكْليليّ (للعَظم الجَبهي)

sutura cranialis TA الدَّرْزُ القَحْفِيّ

sutura ethmoidolacrimalis TA الدَّرْزُ الغِرْبالِيُّ الدَّمْعِيّ

sutura ethmoidomaxillaris TA الدَّرْزُ الغِرْبالِيُّ الفَكِّ-عُلْوِيّ

sutura frontalis TA الدَّرْزُ الجَبْهِيّ

sutura frontoethmoidalis TA الدَّرْزُ الجَبْهِيُّ الغِرْبالِيّ

sutura frontolacrimalis TA الدَّرْزُ الجَبْهِيُّ الدَّمْعِيّ

sutura frontomaxillaris TA الدَّرْزُ الجَبْهِيُّ الفَكِّ-عُلْوِيّ

sutura frontonasalis TA الدَّرْزُ الجَبْهِيُّ الأَنْفِيّ

sutura frontozygomatica TA الدَّرْزُ الجَبْهِيُّ الوَجْنِيّ

sutura incisiva TA الدَّرْزُ القاطِعِيّ

sutura infraorbitalis TA الدَّرْزُ تَحْتَ الحَجاج

sutura intermaxillaris TA الدَّرْزُ بَينَ عَظْمَي الفَكِّ العُلْوِيّ

sutura internasalis TA الدَّرْزُ بَينَ عَظْمي الأَنْف

sutura lacrimoconchalis TA الدَّرْزُ الدَّمْعِيُّ المَحارِيّ

sutura lacrimomaxillaris TA الدَّرْزُ الدَّمْعِيُّ الفَكِّ-عُلْوِيّ

sutura lambdoidea TA الدَّرْزُ اللاّمِيّ

sutura limbosa دَرْزٌ مُتَداخِلُ الحَوافِي

sutura metopica TA الدَّرْزُ بَينَ العَينَين

sutura nasofrontalis الدَّرْزُ الجَبْهِيّ الأَنْفِيّ

sutura nasomaxillaris TA الدَّرْزُ الأَنْفِيُّ الفَكِّ-عُلْوِيّ

sutura occipitomastoidea TA الدَّرْزُ القَذالِيُّ الخُشّائِيّ

sutura palatina mediana TA الدَّرْزُ الحَنَكِيُّ النّاصِف

sutura palatina transversa TA الدَّرْزُ الحَنَكِيُّ المُسْتَعْرِض

sutura palatoethmoidalis TA الدَّرْزُ الحَنَكِيُّ الغِرْبالِيّ

sutura palatomaxillaris TA الدَّرْزُ الحَنَكِيُّ الفَكِّ-عُلْوِيّ

sutura parietomastoidea TA الدَّرْزُ الجِدارِيُّ الخُشَّائِيّ

sutura plana TA دَرْزٌ مُسَطَّح

sutura sagittalis TA الدَّرْزُ السَّهْمِيّ

sutura spheno-orbitalis الدَّرْزُ الوَتَدِيُّ الحَجاجِيّ

sutura sphenoethmoidalis TA الدَّرْزُ الوَتَدِيُّ الغِرْبالِيّ

sutura sphenofrontalis TA الدَّرْزُ الوَتَدِيُّ الجَبْهِيّ

sutura sphenomaxillaris TA الدَّرْزُ الوَتَدِيُّ الفَكّ-عُلْوِيُّ

sutura sphenoparietalis TA الدَّرْزُ الوَتَدِيُّ الجِدارِيّ

sutura sphenosquamosa TA الدَّرْزُ الوَتَدِيُّ الصَّدَفِيّ

sutura sphenovomeriana TA الدَّرْزُ الوَتَدِيُّ الميكَعِيّ

sutura sphenozygomatica TA الدَّرْزُ الوَتَدِيُّ الوَجْنِيّ

sutura squamosa cranii TA الدَّرْزُ الصَّدَفِيُّ القِحْفِيّ

sutura squamosa TA دَرْزٌ صَدَفِيٌّ؛ دَرْزٌ حَرْشَفِي

sutura squamosomastoidea TA الدَّرْزُ الصَّدَفِيُّ الخُشَّائِيّ

sutura temporozygomatica TA الدَّرْزُ الصُّدْغِيُّ الوَجْنِيّ

sutura vera دَرْزٌ حَقيقِيّ

sutura zygomaticofrontalis الدَّرْزُ الجَبْهِيُّ الوَجْنِيّ

sutura zygomaticomaxillaris TA الدَّرْزُ الوَجْنِيُّ الفَكّ-عُلْوِيُّ

sutura zygomaticotemporalis الدَّرْزُ الصُّدْغِيُّ الوَجْنِيّ

**suturae** [sing. sutura] **دُرُوز** [ف: دَرْز]

suturae cranii TA الدُّرُوزُ القِحْفِيَّة

**sutural** **دَرْزِيّ**

sutural ligament رِباطٌ دَرْزِيّ

**suture** **دَرْز**

suture line خَطُّ الدَّرْز

suture of Goethe (sutura incisiva) دَرْزُ غوتة (الدَّرْزُ القاطِعِيّ)

**Suzanne's gland** **غُدَّةُ سوزان** (غدة مخاطية في الفم تحت الأخدود السنخي اللساني)

**swallowing** **بَلْع**

swallowing center مَرْكَزُ البَلْع

**swayback nose** **أَنْفٌ سَرْجِيّ**

**sweat** **عَرَق**

sweat center مَرْكَزُ التَّعَرُّق

sweat duct قَناةٌ عَرَقِيَّة

sweat glands غُدَدٌ عَرَقِيَّة

sweat pore مَسَمٌّ عَرَقِيّ

**Sydney crease** **غَضَنُ سيدْني** (خط معترض في راحة اليد)

**Sydney line** **خَطُّ سيدْني**

**sylvian artery** (arteria cerebri media TA) **شِرْيانُ سِلْفيوس** (الشِّرْيانُ المُخِّيُّ الأَوسَط)

**sylvian fissure** (sulcus lateralis cerebri) **شَقُّ سيلفيوس** (التَّلَمُ الوَحْشِيُّ لِلمُخّ)

**sylvian line** **خَطُّ سيلفيوس**

**sylvian point** **نُقْطَةُ سيلفيوس**

**Symington's body** (ligamentum anococcygeum) **جِسْمُ سيمنغتون** (الرِّباطُ الشَّرجِيُّ العُصْعُصِيّ)

**sympathetic** **وُدِّيّ**

sympathetic chain سِلْسِلَةٌ وُدِّيَّة

sympathetic ganglion عُقْدَةٌ وُدِّيَّة

sympathetic nerve عَصَبٌ وُدِّيّ

sympathetic nervous system الجِهازُ العَصَبِيُّ الوُدِّيّ

sympathetic neuron عَصَبُونٌ وُدِّيّ

sympathetic root of ciliary ganglion الجَذْرُ الوُدِّيُّ لِلعُقْدَةِ الهَدَبِيَّة

sympathetic trunk الجِذْعُ الوُدِّيّ

**sympathicogonium** **سَليفَةُ الوُدِّيَّة**

**sympathicus** **الجِهازُ العَصَبِيُّ الوُدِّيّ**

**symphysion** (infradentale) **تَحْتَ السِّنِّيَّة** (نقطة في القياسات البشرية هي النقطة الأمامية في النتوء السنخي للفك السفلي)

**symphysis TA** **ارْتِفاق**

symphysis intervertebralis TA الارْتِفاقُ بَيْنَ الفَقَار

symphysis manubriosternalis TA الارْتِفاقُ القَبْضَوِيُّ القَصِّيّ

symphysis mentalis TA الارْتِفاقُ الذَّقْنِيّ

symphysis sacrococcygea الارْتِفاقُ العَجُزِيُّ العُصْعُصِيّ

**synapse** مَشْبَك

**synaptic** مَشْبَكِيّ

synaptic membrane الغِشاءُ المَشْبَكِيّ

synaptic ribbon شَرِيطٌ مَشْبَكِيّ

**synarthrodia** مَوْصِل

**synarthrodia** (synarthrosis) مَوْصِلٌ لِيفِيّ

**synarthrodial** متعلق بالمَوْصِلِ اللِّيفِيّ

**synchondroses** [sing. synchondrosis] الْتِحاماتٌ غُضْروفِيَّة [ف: الْتِحامٌ غُضْروفِيّ]

synchondroses cranii TA الالْتِحاماتُ الغُضْروفِيَّةُ القِحْفِيَّة

synchondroses of cranium الالْتِحاماتُ الغُضْروفِيَّةُ القِحْفِيَّة

synchondroses of skull الالْتِحاماتُ الغُضْروفِيَّةُ القِحْفِيَّة

**synchondrosis** [pl. syrchondroses] الْتِحامٌ غُضْروفِيّ [ج: الْتِحاماتٌ غُضْروفِيّة]

synchondrosis arycorniculata الالْتِحامُ الغُضْروفِيُّ الطِّرْجِهالِيُّ القُرَيْنِيّ

synchondrosis epiphyseos الالْتِحامُ الغُضْروفِيُّ المُشاشِيّ

synchondrosis intersphenoidalis الالْتِحامُ الغُضْروفِيُّ بَيْنَ نِصْفَيْ الوَتَدِيّ (عند الجنين)

synchondrosis intraoccipitalis anterior TA الالْتِحامُ الغُضْروفِيُّ الأَمامِيُّ بَيْنَ جُزْئَيْ القَذالِيّ

synchondrosis intraoccipitalis posterior TA الالْتِحامُ الغُضْروفِيُّ الخَلْفِيُّ بَيْنَ جُزْئَيْ القَذالِيّ

synchondrosis manubriosternalis TA الالْتِحامُ الغُضْروفِيُّ القَبْضَوِيُّ القَصِّيّ

synchondrosis petro-occipitalis TA الالْتِحامُ الغُضْروفِيُّ الصَّخْرِيُّ القَذالِيّ




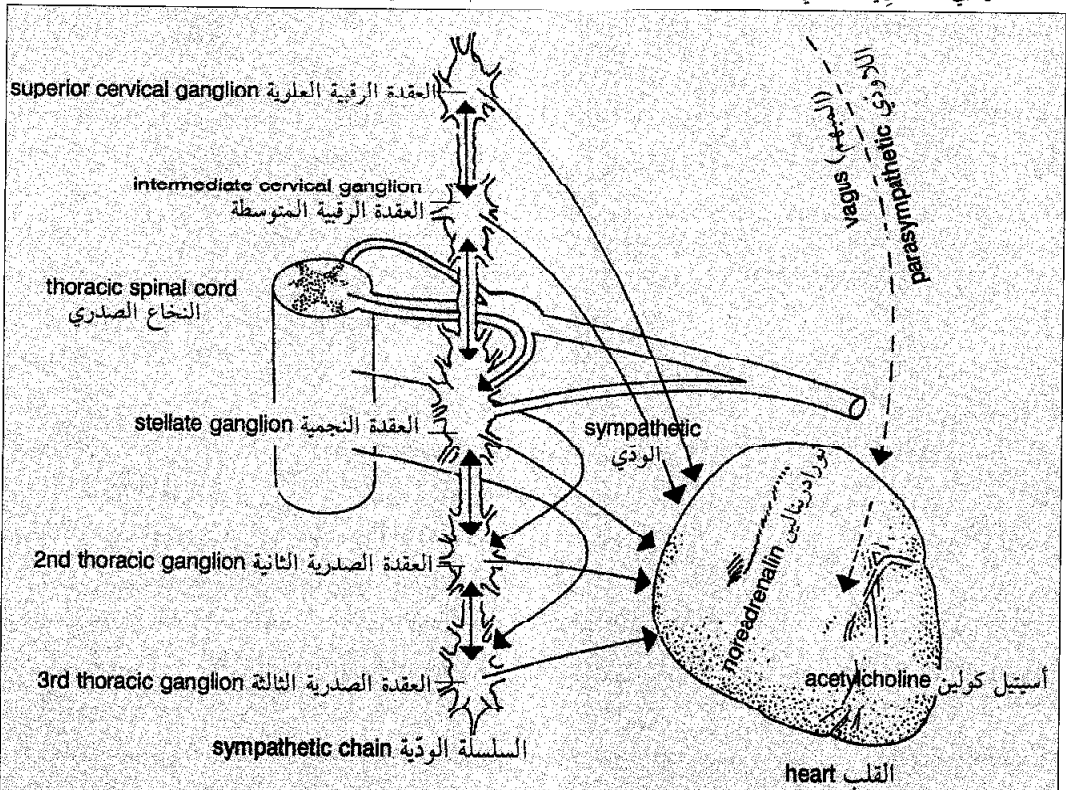

**the upper part of sympathetic chain and heart innervation**

**القسم العلوي من السلسلة الودية، وتعصيب القلب**



sympathetic and parasympathetic systems الجملتان الودّية واللاودّية

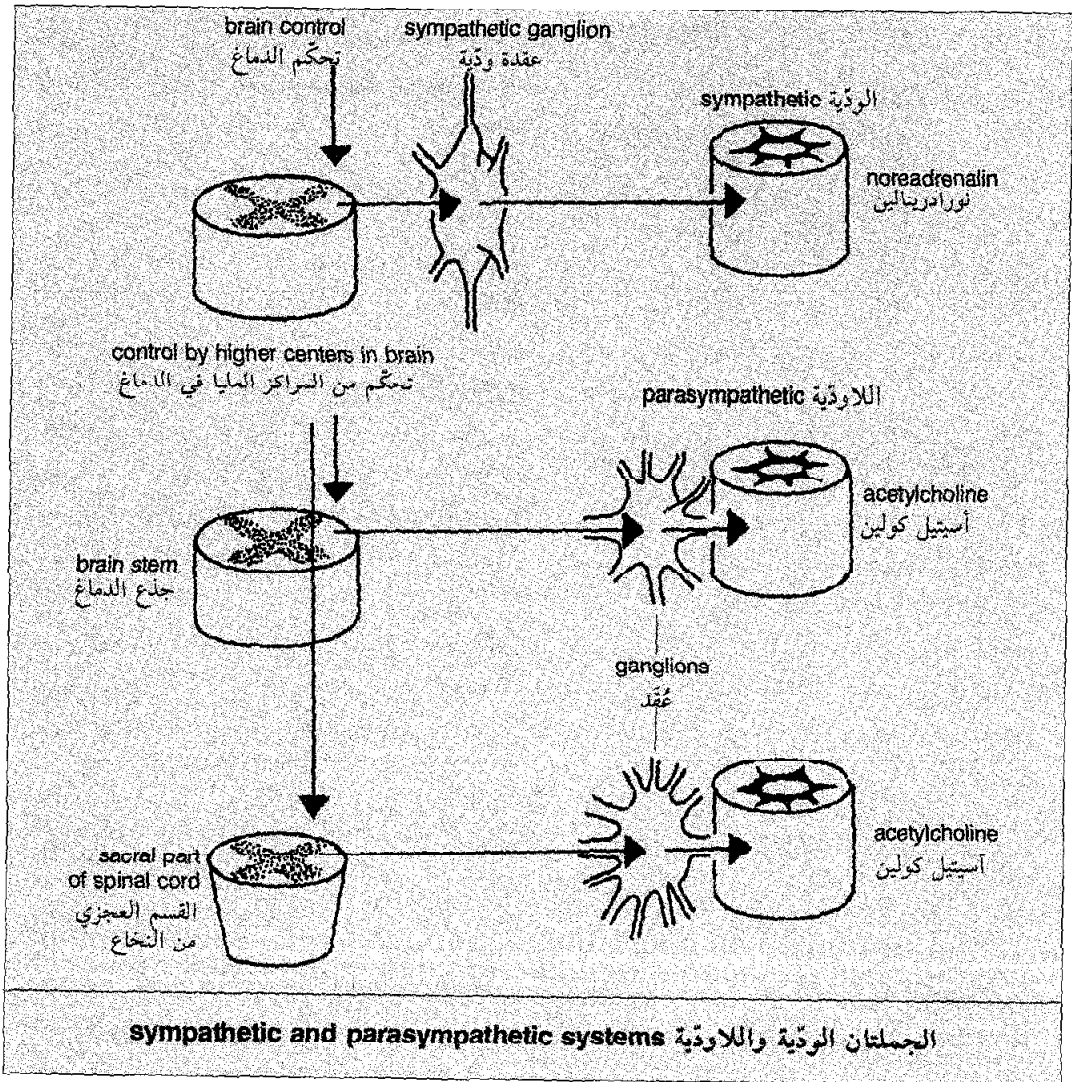

synchondrosis pubis الالْتِحامُ الغُضْروفِيُّ العانِيّ (الارْتِفاقُ العانِي)

synchondrosis spheno-occipitalis TA الالْتِحامُ الغُضْروفِيُّ الوَتَدِيُّ القَذالِيّ

synchondrosis sphenopetrosa TA الالْتِحامُ الغُضْروفِيُّ الوَتَدِيُّ الصَّخْرِيّ

synchondrosis sternalis TA الالْتِحامُ الغُضْروفِيُّ القَصِّيّ

synchondrosis xiphosternalis TA الالْتِحامُ الغُضْروفِيُّ الرَّهابِيّ

**synciput** (sinciput) **الهامَة**

**syndesmo-** 1. سابقة بمعنى **الرِّباط** 2. سابقة بمعنى **النسيج الضّام**

**syndesmosis TA** [pl. syndesmoses] **مُرْتَبَط** [ج: مُرْتَبَطات]

syndesmosis radioulnaris TA المُرْتَبَطُ الكُعْبُرِيُّ الزَّنْدِيّ

syndesmosis tibiofibularis TA المُرْتَبَطُ الظُّنبوبِيُّ الشَّظَوِيّ

syndesmosis tympanostapedia TA المُرْتَبَطُ الطَّبْلِيُّ الرِّكابِيّ

**synostosis** **الْتِحامٌ عَظْمِيّ**

**synovia** [pl. synoviae] **الزَّليل** [ج: أَزِلَّة] (السّائِلُ الزَّليلِي)




synovial joint المفصل الزليلي

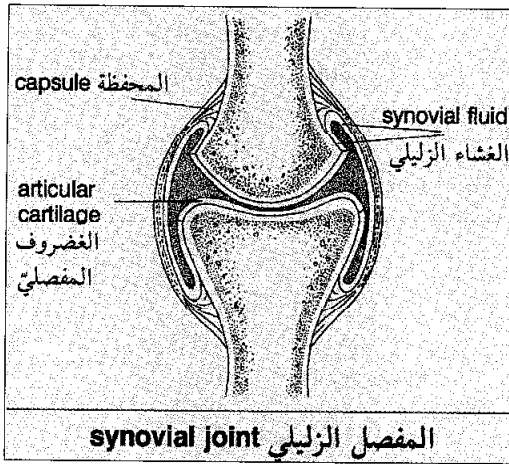

**synovial** زَليلِيّ

synovial articulation مَفْصِلٌ زَليلِيّ

synovial bursa of trochlea الجِرابُ الزَّليلِيُّ للبَكَرَة

synovial capsule مِحْفَظَةٌ زَليلِيَّة

synovial fat pad وِسادَةٌ دُهْنِيَّةٌ زَليلِيَّة

synovial fibrocartilage غُضْروفٌ مُلَيَّفٌ زَليلِيّ

synovial fold طَيَّةٌ زَليلِيَّة

synovial fold of hip الطَّيَّةُ الزَّليلِيَّةُ للوَرِك

synovial joint مَفْصِلٌ زَليلِيّ

synovial layer of articular capsule الطَّبَقَةُ الزَّليلِيَّةُ لِمِحْفَظَةِ المَفْصِل

synovial ligament رِباطٌ زَليلِيّ

synovial ligament of hip (ligamentum capitis femoris) الرِّباطُ الزَّليلِيُّ للوَرِك (رِباطُ رَأسِ الفَخِذيّ)

synovial membrane الغِشاءُ الزَّليلِيّ

synovial membrane of articular capsule الغِشاءُ الزَّليلِيُّ لِمِحْفَظَةِ المَفْصِل

synovial process (plica synovialis) النَّاتِئُ الزَّليلِيّ (ثَنِيَّةٌ زَليلِيَّة)

synovial sheath of bicipital groove الغِمْدُ الزَّليلِيُّ لِتَلَمِ ذاتِ الرَّأْسَين

synovial sheath of intertubercular groove الغِمْدُ الزَّليلِيُّ للتَلَمِ بَينَ الحُدَيبات

synovial sheath of tendon الغِمْدُ الزَّليلِيُّ للوَتَر

synovial sheath of tendons of foot الغِمْدُ الزَّليلِيُّ لأوتارِ القَدَم

synovial villi (villi synoviales) الزُّغاباتُ الزَّليلِيَّة

**synovialis** زَليلِيّ

**synovio-** سابقة بمعنى **الزَّلِيْل**

**synovium** **الغِشاءُ الزَّليلِيّ**

**syntaxis** **1. مَفْصِل 2. تَمَفْصُل**

**syntectic** **هُزَالِيّ**

**syntenosis** **مَفْصِلٌ مُسْتَوْتِر**

**syringocoele** (canalis centralis medullae spinalis) **القَناةُ النُّخاعِيَّةُ المَرْكَزِيَّة**

**syrinx** **أُنْبوب**

**system, systema TA** **جِهَاز؛ جُمْلَة؛ مَجْموع**

systema conducens cordis TA الجِهَازُ التَّوصيلِيُّ القَلْبِيّ

systema digestorium TA الجِهازُ الهَضْمِيّ

systema lymphaticum TA الجِهَازُ اللِّمْفِيّ

systema nervorum centrale الجِهازُ العَصَبِيُّ المَرْكَزِيّ

systema nervorum periphericum الجِهازُ العَصَبِيُّ المُحيطِيّ

systema nervorum sympathicum الجِهازُ العَصَبِيُّ الوُدِّيّ

systema nervosum autonomicum TA الجِهازُ العَصَبِيُّ المُسْتَقِلّ

systema nervosum centrale TA الجِهازُ العَصَبِيُّ المَرْكَزِيّ

systema nervosum TA الجِهازُ العَصَبِيّ

systema nervosum periphericum TA الجِهازُ العَصَبِيُّ المُحيطِيّ

systema nervosum sympatheticum الجِهازُ العَصَبِيّ الوُدِّيّ

systema respiratorium TA الجِهازُ التَّنَفُّسِيّ؛ جِهازُ التَّنَفُّس

systema skeletale TA الجِهازُ الهَيكَلِيّ

systema urogenitale TA الجِهازُ البَولِيُّ التَّناسُلِيّ

systema vasorum الجِهَازُ الوِعائِيّ

**systematic, systemic** **جَهازِيّ؛ مَجْموعيّ**

systemic anatomy التَّشْريحُ الجَهازِيّ

systemic circulation الدَّوَرانُ المَجْموعِيّ

**systole** **اِنْقِباض**

# T

**T** (thoracic vertebra) **الفِقْرَةُ الصَّدْرِيَّة**
**t.** (tempus) **الصُّدْغ**
**tabatière anatomique** **مَسْعَطُ المُشَرِّحين** (تجويف في ظهر اليد في قاعدة الإبهام بين وَتَرَيْ الباسطتين الطويلة والقصيرة للإبهام)
**tabby cat striation** (tigroid striation) **تَخَطُّطُ القِطّ العَتابِيّ** (تَخَطُّطٌ أَنْمَر)
**table** **1. جَدْوَل 2. لَوْحَة 3. مِنْضَدَة 4. صَفيحَة**
**tabula** **صَفيحَة**
tabula externa ossis cranii الصَّفيحَةُ العَظْمِيَّةُ الظَّاهِرَةُ لِعِظامِ القِحْف
**tabular** **صَفيحِيُّ الشَّكْل؛ لَوْحِيُّ الشَّكْل**
tabular mortality مُعَدَّلُ الوَفَياتِ المُتَوَقَّع
tabular part of occipital bone (squama occipitalis) الجُزْءُ اللَّوحِيُّ للعَظْمِ القَذالِيّ (صَدَفَةُ القَذالِيّ)
**tactile** **لَمْسِيّ**
tactile field ساحَةٌ لَمْسِيَّة
tactile papillae (corpuscula tactus) الحُلَيماتُ اللَّمْسِيَّة (الجُسَيماتُ اللَّمْسِيَّة)
tactile receptor مُسْتَقْبِلَةٌ لَمْسِيَّة
**taction, tactus** **لَمْس**
**taenia TA** [pl. taeniae] **شَريطَة** [ج: شَرائِط]
taenia chorioidea TA الشَّريطَةُ المَشيمَوِيَّة (في البطين المخي)
taenia cinerea الشَّريطَةُ الرَّمادِيَّة (في قاع البطين المخي الرابع)
taenia fornicis TA الشَّريطَةُ القَبْوِيَّة
taenia hippocampi الشَّريطَةُ الحُصَيْنِيَّة
taenia libera TA الشَّريطَةُ الحُرَّة (في القولون)
taenia medullaris thalami optici الشَريطَةُ النُّخاعِيَّةُ المِهادِيَّةُ البَصَرِيَّة
taenia mesocolica TA الشَّريطَةُ المَساريقِيَّةُ القولونِيَّة
taenia omentalis TA الشريطَةُ التَّرْبِيَّة
taenia pontis الشَّريطَةُ الجِسْرِيَّة
taenia semicircularis corporis striati (stria terminalis) الشريطة الهِلالِيَّةُ للجِسْمِ المُخَطَّط (السَّطْرُ الانْتِهائِيّ)
taenia tectae (stria longitudinalis lateralis corporis callosi) الشَّريطَةُ السَّقْفِيَّة (السَّطْرُ الطُّولانِيُّ الوَحْشِيُّ لِلجِسْمِ الثَّفَنِيّ)
taenia thalami TA الشَّريطَةُ المِهادِيَّة
taenia tubae الشَريطَةُ البوقِيَّة
taenia ventriculi quarti TA شَريطَةُ البُطَيْنِ الرَّابع
**taeniae TA** [sing. taenia] **شَرائِط** [ف: شَريطَة]
taeniae coli TA الشَّرائِطُ القَوْلونِيَّة
**taeniola** **شُرَيْط**
taeniola cinerea (taenia cinerea) الشُّرَيْطُ الرَّمادِيّ (الشَّرِيطَةُ الرَّمادِيَّة) (في قاع البطين الرابع)
taeniola corporis callosi of Reil (lamina rostralis) شُرَيْطُ الجِسْمِ الثَّفَنِيِّ بحسب رَايل (الصَّفيحَةُ المِنْقارِيَّة)
**tail** **ذَنَب؛ ذَيْل**
tail bud بُرْعُمُ الذَّنَب
tail of caudate nucleus ذَيلُ النَّواةِ المُذَنَّبَة
tail of epididymis ذَيلُ البَرْبَخ
tail of pancreas ذَيلُ البَنْكِرْياس
tail of Spence ذَيلُ سبينس (في الثدي)
tail of spleen ذَيلُ الطِّحال
**Taillefer's valve** **صِمَامُ تايفييه** (في القناة الدمعية)
**talar** **كاحِلِيّ**
**tali** [sing. talus] **1. كاحِلِيّ 2. كاحِلان** [ف: كاحِل]
**talo-** سابقة بمعنى **الكَاحِل**
**talocalcaneal, talocalcanean** **كاحِلِيٌّ عَقِبِيّ**
**talocalcaneonavicular** **كاحِلِيٌّ عَقِبِيٌّ زَورَقِيّ**
talocalcaneonavicular articulation, talocalcaneonavicular joint المَفْصِلُ الكَاحِلِيُّ العَقِبِيُّ الزَّورَقِيّ
**talocrural** **كاحِلِيٌّ ساقِيّ**
talocrural ankle كاحِلٌ ساقِيّ

talocrural articulation, talocrural joint المَفْصِلُ الكَاحِلِيُّ السَّاقِيّ

**talofibular** كاحِلِيٌّ شَظَوِيّ

**talomalleolar** كاحِلِيٌّ كَعْبِيّ

**talonavicular** كاحِلِيٌّ زَورَقِيّ

talonavicular articulation, talonavicular joint المَفْصِلُ الكَاحِلِيُّ الزَّورَقِيّ

talonavicular ligament الرِّباطُ الكَاحِلِيُّ الزَّوْرَقِيّ

**taloscaphoid** (talonavicular) كاحِلِيٌّ زَورَقِيّ

**talotibial** كاحِلِيٌّ ظُنْبُوبِيّ

**talotibiofibular joint** المَفْصِلُ الكَاحِلِيُّ الظُّنْبوبِيُّ الشَّظَوِيّ

**talus TA** [pl. *tali*] الكَاحِل [ث: كاحِلان]

***tapetal*** بِساطِيّ

**tapetum TA** بِساط

tapetum cellulosum بِساطٌ سيلولوزِيّ

tapetum choroideae بِساطُ المَشيمِيَّة

tapetum corporis callosi TA بِساطُ الجِسْمِ الثَّفَنِيّ

tapetum fibrosum بِساطٌ لِيفِيّ

**Tarin's space** (recessus anterior fossae interpeduncularis) **حَيِّزُ تاران** (الرَّدْبُ الأَمَامِيُّ للحُفْرَةِ بَيْنَ السُّوَيْقَتَيْن)

**Tarini's recess** (recessus anterior fossae interpeduncularis) **رَدْبُ تاريني** (الرَّدْبُ الأَمَامِيُّ للحُفْرَةِ بَيْنَ السُّوَيْقَتَيْن)

**Tarinus valve** (velum medullare inferius) **صِمامُ تارينوس** (الشِّراعُ النُّخاعِيُّ السُّفْلِيّ)

**tarsal** 1. كاحِلِيّ 2. متعلِّقٌ بتُرْسِ الجَفْن؛ تُرْسِيّ

tarsal arch (arcus palpebralis inferior TA) قَوسُ تُرْسِ الجَفْن (قَوسُ الجَفْنِ السُّفْلِيّ)

tarsal canal (sinus tarsi TA) القَناةُ الكاحِلِيَّة (الجَيبُ الرُّصُغِيّ)

tarsal membrane (orbital septum) الغِشَاءُ التُّرْسِيُّ للجَفْن (الحاجِزُ الحَجاجِيّ)

tarsal tunnel النَّفَقُ الكاحِلِيّ

**tarsalia** **الكاحِلِيَّات** (عِظامُ الكاحِل)

**tarso-** 1. سابقة بمعنى **كاحِلِيّ** 2. سابقة بمعنى **تُرْسِ الجَفْن**

**tarso-orbital** تُرْسِيٌّ- حَجَاجِيّ

**tarsophalangeal** كاحِلِيٌّ سُلاَمِيّ

**tarsotarsal** كاحِلِيٌّ رُصُغِيّ

**tarsotibial** كاحِلِيٌّ ظُنْبُوبِيّ

**tarsus TA** 1. كاحِل 2. تُرْسُ الجَفْن

tarsus inferior palpebrae TA التُّرْسُ الجفنيُّ السُّفْلِيّ

tarsus osseus TA الكاحِلُ العَظْمِيّ

tarsus superior palpebrae TA التُّرْسُ الجفنيُّ العُلْوِيّ

**taste** ذَوق

taste bulb (taste bud) بَصَلَةٌ ذَوقِية (بُرْعُمٌ ذَوقِيّ)

taste center مَرْكَزُ الذَّوق

taste pore (porus gustatorius) مَسَمٌّ ذَوقِيّ

taste receptor مُسْتَقْبِلَةٌ ذَوقِيَّة

**tear** 1. دَمْعَة 2. مِزْقَة

tear sac كيسُ الدَّمْع

**teat** حَلَمَة

**tectal** سَقْفِيّ

tectal lamina of mesencephalon صَفيحَةُ سَقْفِ الدِّماغِ المُتَوَسِّط

**tecto-** سابقة بمعنى **السَّقْف**

**tectobulbar tract** السَّبيلُ السَّقْفِيُّ البَصَلِيّ

**tectocerebellar tract** السَّبيلُ السَّقْفِيُّ المُخَيخِيّ

**tectorial** سَقْفِيّ

tectorial membrane الغِشاءُ السَّقْفِيّ

tectorial membrane of cochlear duct الغِشاءُ السَّقْفِيُّ للقَناةِ القَوقَعِيَّة

**tectorium** (membrana tectoria ductus cochlearis) **السَّاقِف** (الغِشاءُ السَّقْفِيُّ للقَناةِ القَوقَعِيَّة)

**tectorubral tract** السَّبيلُ السَّقْفِيُّ الحَمْراوِيّ

**tectospinal** سَقْفِيٌّ نُخاعِيّ

tectospinal tract السَّبيلُ السَّقْفِيُّ النُّخاعِيّ

**tectotegmental tract** السَّبيلُ السَّقْفِيُّ السَّقيفِيّ

**tectothalamic** سَقْفِيٌّ مِهادِيّ

**tectum** سَقْف

tectum mesencephali, tectum of mesencephalon سَقْفُ الدِّماغِ المُتَوَسِّط

**teeth** [sing. tooth] **أسْنان** [ف: سِنّ]

**tegmen** [pl. tegmina] **سَقيف** [ج: سُقُف]

tegmen cellulae (tegmen mastoideum) السَّقيفُ الخَلَوِيّ (السَّقيفُ الخُشّائِيّ)

tegmen cranii (calvaria) سَقيفُ القِحْف (القُبَّة)

tegmen cruris (tegmentum) السَّقيفُ السّاقِيّ (السَّقيفَة)

tegmen mastoideotympanicum السَّقيفُ الخُشّائِيُّ الطَّبْلِيّ

tegmen mastoideum السَّقيفُ الخُشّائِيّ

tegmen tympani TA سَقيفُ الطَّبْل

tegmen ventriculi quarti TA سَقيفُ البُطَينِ الرّابع

**tegmental** **سَقيفِيّ**

tegmental nuclei النَّوَى السَّقيفِيَّة

tegmental radiation الشُّعُ السَّقيفِيّ

tegmental region النّاحِيَةُ السَّقيفِيَّة

tegmental tract السَّبيلُ السَّقيفِيّ

**tegmento-olivary tract** **السَّبيلُ السَّقيفِيُّ الزَّيتونِيّ**

**tegmentospinal tract** **السَّبيلُ السَّقيفِيُّ النُّخاعِيّ**

**tegmentum** [pl. tegmentu] **سَقيفَة** [ج: سَقائِف]

tegmentum auris (membrana tympani) السَّقيفَةُ السَّمْعِيَّة (غِشاءُ الطَّبْل)

tegmentum mesencephali TA (tegmentum of mesencephalon) سَقيفَةُ الدِّماغِ المُتَوَسِّط

tegmentum of pons, tegmentum pontis TA سَقيفَةُ الجِسْر

tegmentum rhombencephali (pars dorsalis pontis) سَقيفَةُ الدِّماغِ المُعَيَّنِيّ (الجُزْءُ الظَّهْرانِيُّ لِلجِسْر)

**tegumen** (tegmen) **سَقيف**

tegument (integument) لِحافَة

**tela TA** [pl. telae] **نَسيجَة** [ج: نَسائِج]

tela chorioidea ventriculi laterali النَّسيجَةُ المَشيمِيَّةُ للبُطَينِ الوَحْشِيّ

tela chorioidea ventriculi quarti TA, tela choroidea of fourth ventricle النَّسيجَةُ المَشيمِيَّةُ للبُطَينِ الرّابع

tela chorioidea ventriculi tertii TA, tela choroidea of third ventricle, tela choroidea ventriculi tertii TA النَّسيجَةُ المَشيمِيَّةُ للبُطَينِ الثّالِث

tela conjunctiva TA النَّسيجَةُ الضّامَة

tela elastica TA النَّسيجَةُ المَرِنَة

tela TA choroidea ventriculi quarti TA النَّسيجَةُ المَشيمِيَّةُ للبُطَينِ الرّابع

tela subcutanea TA النَّسيجَةُ تَحْتَ الجِلْد

tela submucosa bronchiorum TA النَّسيجَةُ تَحْتَ مُخاطِيَّةِ القَصَبَة

tela submucosa coli TA النَّسيجَةُ تَحْتَ مُخاطِيَّةِ القُولُون

tela submucosa esophagi TA النَّسيجَةُ تَحْتَ مُخاطِيَّةِ المَرِيء

tela submucosa gastris TA النَّسيجَةُ تَحْتَ مُخاطِيَّةِ المَعِدَة

tela submucosa intestini tenuis TA النَّسيجَةُ تَحْتَ مُخاطِيَّةِ الأمعاءِ الدقيقة

tela submucosa TA النَّسيجَةُ تَحْتَ المُخاطِيَّة

tela submucosa pharyngis TA النَّسيجَةُ تَحْتَ مُخاطِيَّةِ البُلْعوم

tela submucosa recti TA النَّسيجَةُ تَحْتَ مُخاطِيَّةِ المُسْتَقيم

tela submucosa tracheae TA النَّسيجَةُ تَحْتَ مُخاطِيَّةِ الرُّغامَى

tela submucosa tubae uterinae النَّسيجَةُ تَحْتَ مُخاطِيَّةِ البوق

tela submucosa ventriculi TA النَّسيجَةُ تَحْتَ مُخاطِيَّةِ المَعِدَة

tela submucosa vesicae urinariae TA النَّسيجَةُ تَحْتَ مُخاطِيَّةِ المثانة

tela subserosa coli TA النَّسيجَةُ تَحْتَ مَصْلِيَّةِ القُولُون

tela subserosa gastris TA النَّسيجَةُ تَحْتَ مَصْلِيَّةِ المَعِدَة

tela subserosa hepatis TA النَّسيجَةُ تَحْتَ مَصْلِيَّةِ الكَبِد

tela subserosa intestini tenuis TA النَّسيجَةُ تَحْتَ مَصْلِيَّةِ الأمْعاءِ الدَّقيقة

tela subserosa TA النَّسيجَةُ تَحْتَ المَصْلِيَّة

tela subserosa peritonei TA النَّسيجَةُ تَحْتَ مَصْلِيَّةِ الصِّفاق

tela subserosa tubae uterinae TA النَّسيجَةُ تَحْتَ مَصْلِيَّةِ البوق

tela subserosa uteri TA النَّسيجَةُ تَحْتَ مَصْلِيَّةِ الرَّحِم

tela subserosa ventriculi TA النَّسيجَةُ تَحْتَ مَصْلِيَّةِ المَعِدَة

tela subserosa vesicae biliaris TA, tela subserosa vesicae felleae TA النَّسيجَةُ تَحْتَ مَصْلِيَّةِ المَرَارَة

tela subserosa vesicae urinariae TA النَّسيجَةُ تَحْتَ مَصْلِيَّةِ المَثانَة

**telae** [sing. tela] 1. **نَسيجِيّ**؛ متعلق **بالنَّسيجة** 2. **نَسائِج** [ف: نَسيجَة]

**telangion** (end artery) **شِرْيانٌ انْتِهائِيّ**

**telar** **نَسيجَوِيّ** (متعلق بالنسيجة)

**tele-** سابقة بمعنى **بُعادِيّ؛ عَنْ بُعْد**

**temp. dext.** (tempori dextro) مختصر **الصُّدْغُ الأَيمَن**

**temp. sinist.** (tempori sinistro) مختصر **الصُّدْغُ الأَيسَر**

**temple** صُدْغ [ج: أصداغ]

**tempora TA** [sing. tempus] **أَصْداغ** [ف: صُدْغ]

**temporal** صُدْغِيّ

temporal angle (angulus oculi lateralis TA) الزَّاوِيَةُ الصُّدْغِيَّةُ للعَين (زاوِيَةُ العَينِ الوَحْشِيَّة؛ **اللِّحاظ**)

temporal aponeurosis (fascia temporalis) السِّفاقُ الصُّدْغِيّ (اللِّفافَةُ الصُّدْغِيَّة)

temporal area الباحَةُ الصُّدْغِيَّة

temporal bone (os temporale TA) العَظْمُ الصُّدْغِيّ

temporal crest of frontal bone (linea temporalis frontalis) العُرْفُ الصُّدْغِيُّ للعَظْمِ الجَبْهِيّ (الخَطُّ الصُّدْغِيُّ الجَبْهِيّ)

temporal diameter القُطْرُ الصُّدْغِيّ

temporal fascia اللِّفافَتانِ الصُّدْغِيَّتان

temporal gyrus تَلْفيفٌ صُدْغِيّ

temporal line الخَطُّ الصُّدْغِيّ

temporal line of frontal bone الخَطُّ الصُّدْغِيُّ للعَظْمِ الجَبْهِيّ

temporal lobe الفَصُّ الصُّدْغِيّ

temporal margin of parietal bone (margo squamous ossis parietalis) الحافَةُ الصُّدْغِيَّةُ للعَظْمِ الجِدارِيّ (الحافَةُ الصَّدَفِيَّةُ لِلعَظْمِ الجِدارِيّ)

temporal muscle العَضَلَةُ الصُّدْغِيَّة

temporal plane المُسْتَوَى الصُّدْغِيّ

temporal pole of hemisphere of cerebrum القُطْبُ الصُّدْغِيُّ لِنِصْفِ الكُرَةِ المُخِّيّ

temporal process of mandible (processus coronoideus mandibulae) النَّاتِئُ الصُّدْغِيُّ للفَكّ (النَّاتِئُ الإكْليلِيُّ لِلفَكّ)

temporal region النَّاحِيَةُ الصُّدْغِيَّة

temporal sulcus of temporal bone التَّلَمُ الصُّدْغِيُّ للعَظْمِ الصُّدْغِيّ

temporal suture (sutura squamosa cranii) الدَّرْزُ الصُّدْغِيّ (الدَّرْزُ الصَّدَفِيُّ القِحْفِيّ)

temporal wing of sphenoid bone الجَناحُ الصُّدْغِيُّ للعَظْمِ الوَتِدِيّ

**temporalis** **صُدْغِيّ**

**temporary** **مُؤَقَّت**

temporary cartilage غُضْروفٌ مُؤَقَّت

**temporo-** **سابقة بمعنى صُدْغِيّ**

**temporo-occipital** **صُدْغِيٌّ قَذالِيّ**

**temporoauricular** **صُدْغِيٌّ أُذُنِيّ**

**temporofacial** **صُدْغِيٌّ وَجْهِيّ**

**temporofrontal** **صُدْغِيٌّ جَبْهِيّ**

temporofrontal tract السَّبيلُ الصُّدْغِيُّ الجَبْهِيّ

**temporohyoid** **صُدْغِيٌّ لامِيّ**

**temporomalar** **صُدْغِيٌّ وَجْنِيّ**

temporomalar suture الدَّرْزُ الصُّدْغِيُّ الوَجْنِيّ

**temporomandibular** **صُدْغِيٌّ فَكِّ-سُفْلِيّ**

temporomandibular articulation المَفْصِلُ الصُّدْغِيُّ الفَكِّيّ

temporomandibular fossa الحُفْرَةُ الصُّدْغِيَّةُ للفَكِّ السُّفْلِيّ

temporomandibular joint المَفْصِلُ الصُّدْغِيُّ الفَكِّيّ

temporomandibular ligament (ligamentum laterale articulationis temporomandibularis) الرِّباطُ الصُّدْغِيُّ الفَكِّيّ (الرِّباطُ الوَحْشِيُّ للمَفصِلِ الصُّدْغِيِّ الفَكِّيّ)

**temporomastoid** صُدْغِيٌّ خُشَّائِيّ

**temporomaxillary** صُدْغِيٌّ فَكّ-عُلْوِيّ

**temporoparietal** صُدْغِيٌّ جِدارِيّ

temporoparietal muscle العَضَلَةُ الصُّدْغِيَّةُ الجِدارِيَّة

**temporopontile** صُدْغِيٌّ جِسْرِيّ

temporopontile tract (temporopontine tract) السَّبيلُ الصُّدْغِيُّ الجِسْرِيّ

**temporosphenoid** صُدْغِيٌّ وَتَدِيّ

**temporozygomatic** صُدْغِيٌّ وَجْنِيّ

temporozygomatic suture الدَّرْزُ الصُّدْغِيُّ الوَجْنِيّ

**tempus** (temple) [pl. tempora] صُدْغ [ج: أَصْدَاغ]

**tenaculum** مِشْباك؛ خُطَّاف؛ قَيْد

tenaculum tendinum مِشْباكُ الوَتَر

**tendines TA** [sing. tendo TA] أَوْتار [ف: وَتَر]

**tendinotrochanteric ligament** الرِّباطُ الوَتَرِيُّ المَدْوَرِيّ

**tendinous** (tenotic) وَتَرِيّ

tendinous arch (arcus tendineus) قَوسٌ وَتَرِيَّة

tendinous arch of lumbodorsal fascia (ligamentum lumbosacralis TA) القَوسُ الوَتَرِيَّةُ لِلِّفافَةِ الظَّهْرِيَّةِ القَطَنِيَّة (الرِّباطُ القَطَنِيُّ العَجُزِيّ)

tendinous arch of pelvic fascia (arcus tendineus fasciae pelvis TA) القَوسُ الوَتَرِيَّةُ لِلِّفافَةِ الحَوضِيَّة (قَوسُ وَتَرِ اللِّفافَةِ الحَوضِيَّة)

tendinous arch of soleus muscle (arcus tendineus musculi solei) قَوسُ وَتَرِ العَضَلَةِ النَّعْلِيَّة

tendinous center (centrum tendineum) المَرْكَزُ الوَتَرِيّ (للحجاب الحاجز)

tendinous intersection تَقاطُعٌ وَتَرِيّ

tendinous membrane (aponeurosis) الغِشاءُ الوَتَرِيّ (السِّفاق)

tendinous opening (hiatus tendineus) الفُتْحَةُ الوَتَرِيَّة (الفُرْجَةُ الوَتَرِيَّة)

tendinous part of epicranius muscle (galea aponeurotica) الجُزْءُ الوَتَرِيُّ لِعَضَلَةِ الشَّواة (الخُوذَةُ السِّفاقِيَّة)

tendinous sheath of leg الغِمْدُ الوَتَرِيُّ للسَّاق

**tendo TA** [pl. tendines] وَتَر [ج: أَوْتار]

tendo calcaneus TA الوَتَرُ العَقِبِيّ (العُرْقوب)

tendo conjunctivus TA (falx inguinalis TA) الوَتَرُ المُنْضَمّ (مِنْجَلُ الأُرْبِيَّة)

tendo cordiformis (centrum tendineum) الوَتَرُ القَلْبِيُّ الشَّكْل (الوَتَرُ المَرْكَزِيّ)

tendo crico-oesophageus TA الوَتَرُ المَريئِيُّ الحِلْقِيّ

tendo infundibuli TA وَتَرُ القِمْع

tendo oculi (ligamentum palpebrale mediale) الوَتَرُ العَينِيّ (الرِّباطُ الجَفْنِيُّ الإِنْسِيّ)

tendo palpebrarum (ligamentum palpebrale mediale) الوَتَرُ الجَفْنِيّ (الرِّباطُ الجَفْنِيُّ الإِنْسِيّ)

**tendon** وَتَر

tendon cartilage غُضْروفٌ وَتَرِيّ

tendon of Zinn (zonula ciliaris) وَتَرُ زِن (النُّطَيقَةُ الهَدَبِيَّة)

tendon sheath of anterior tibial muscle غِمْدُ وَتَرِ العَضَلَةِ الظُّنْبوبِيَّةِ الأَمامِيَّة

tendon sheath of posterior tibial muscle غِمْدُ وَتَرِ العَضَلَةِ الظُّنْبوبِيَّةِ الخَلْفِيَّة

tendon spiral حَلَزُونَةُ الوَتَر

**tenia** شَريطَة

tenia libera الشَّريطَةُ الحُرَّة

tenia mesocolica شَريطَةُ مِسْراقِ القُولُون

tenia of fornix الشَّريطَةُ القَبْوِيَّة

tenia of thalamus الشَّريطَةُ المِهادِيَّة

tenia of third ventricle شَريطَةُ البُطَينِ الثَّالِث

tenia omentalis الشَّريطَةُ الثَّرْبِيَّة

tenia sinus rhomboideae شَريطَةُ الجَيبِ المُعَيَّنِيّ

tenia telae الشَّريطَةُ النَّسيجِيَّة

tenia ventriculi quarti شريطة البُطَينِ الرَّابع

tenia ventriculi tertii شريطة البُطَينِ الثَّالث

tenia choroidea الشَّريطَةُ المَشيمِيَّة

tenia of fourth ventricle شَريطَةُ البُطَينِ الرَّابع

tenia plexus choroidei ventriculi quarti شَريطَةُ الضَّفيرَةِ المَشيمويَّةِ للبُطَينِ الرَّابع

**teniae** **شَرائِط**

teniae acusticae الشَّرائِطُ السَّمْعِيَّة

teniae coli الشَّرائِطُ القولونيَّة

**tenial** **شَريطِيّ**

**teniform, tenioid** **شَريطِيُّ الشَّكل**

**teno-** سابقة بمعنى **الوَتَر**

**Tenon's capsule** (vagina bulbi) **مِحْفَظَةُ تينون** (غِمْدُ المُقْلَة)

**Tenon's membrane** (vagina bulbi) **غِشاءُ تينون** (غِمْدُ المُقْلَة)

**Tenon's space** **حَيِّزُ تينون** (الحَيِّزُ فَوقَ الصُّلْبَة)

**tension** **تَوَتُّر**

tension receptor مُسْتَقْبِلَةُ التَّوَتُّر

**tensor** **مُوَتِّر**

tensor ligament (musculus tensor tympani) الرِّباطُ المُوَتِّر (العَضَلَةُ المُوَتِّرَةُ لِلطَّبْلَة)

tensor muscle of fascia lata العَضَلَةُ المُوَتِّرَةُ لِلّفافَةِ العَريضَة

tensor muscle of tympanic membrane العَضَلَةُ المُوَتِّرَةُ لِغِشاءِ الطَّبْل

tensor muscle of tympanum العَضَلَةُ المُوَتِّرَةُ للطَّبْلَة

tensor muscle of velum palatinum العَضَلَةُ المُوَتِّرَةُ لِشِراعِ الحَنَك

**tenth nerve** (nervus vagus) **العَصَبُ العاشِر** (العَصَبُ المُبْهَم)

**tentoria** [sing. tentorium] **خِيَم** [ف: خَيمَة]

**tentorial** **خَيمِيّ**

tentorial angle زاوِيَةُ الخَيمَة

tentorial notch الثُّلْمَةُ الخَيْمِيَّة

tentorial ridge الحَرْفُ الخَيمِيّ

tentorial surface السَّطْحُ الخَيمِيّ

**tentorium TA** [pl. tentoria] **خَيْمَة** [ج: خِيَم]

tentorium cerebelli TA (tentorium of cerebellum) خَيْمَةُ المُخَيْخ

tentorium of hypophysis (diaphragma sellae) الخَيْمَةُ النُّخامِيَّة (الحِجابُ السَّرْجِيّ)

**tentum** (penis) **القَضيب**

**teres** **مُدَوَّر**

teres major muscle العَضَلَةُ المُدَوَّرَةُ الكَبيرَة

teres minor muscle العَضَلَةُ المُدَوَّرَةُ الصَّغيرَة

**terete eminence** (eminentia medialis fossae rhomboideae) **البارِزَةُ المُدَوَّرَة** (بارِزَةُ الحُفْرَةِ المُعَيَّنِيَّةِ الإِنْسِيَّة)

**terminal** 1. **انْتِهائِيّ** 2. **مِطْرافِيّ**

terminal artery شِرْيانٌ انْتِهائِيّ

terminal bronchiole قُصَيبَةٌ انْتِهائِيَّة

terminal bulb of Krause بَصَلَةُ كراوزِه الانْتِهائِية

terminal cone of spinal cord المَخْروطُ النُّخاعِيُّ الانْتِهائِيُّ

terminal crest of right atrium العُرْفُ الانْتِهائِيُّ للأُذَينِ الأَيمَن

terminal filament of spinal dura mater الخَيطُ الانْتِهائِيُّ لجافِيَةِ النُّخاع

terminal hair شَعْرٌ انْتِهائِيّ

terminal lamina of hypothalamus الصَّفيحَةُ الانْتِهائِيَّةُ للوِطاء

terminal line of pelvis الخَطُّ الانْتِهائِيُّ للحَوض

terminal nerve عَصَبٌ انْتِهائِيّ

terminal nuclei النَّوَى المِطْرافِيَّة

terminal organ عُضْوٌ انْتِهائِيّ

terminal plate (lamina terminalis hypothalami) الصَّفيحَةُ الانْتِهائِيَّة للوِطاء

terminal sulcus of right atrium التَّلَمُ الانْتِهائِيُّ للأُذَينِ الأَيمَن

terminal sulcus of tongue التَّلَمُ الانْتِهائِيُّ للِّسان

terminal vein الوَريدُ الانْتِهائِيّ

terminal vertebra great (os sacrum) الفِقْرَةُ الكَبيرَةُ الانْتِهائِيَّة (عَظْمُ العَجُز)

**terminatio** [pl. terminationes] **نِهايَة** [ج: نِهايات]

**termination** **نِهايَة**

**terminationes** [sing. terminatio] **نِهايات** [ف: نِهايَة]

**termini** [sing. terminus] 1. **مُصْطَلَحات** 2. **نِهايات**

termini ad extremitates spectantes, termini ad

membra spectantes مُصْطَلَحاتُ الأَطْراف
termini generales مُصْطَلَحاتٌ عامَّة
termini ontogenetici TA مُصْطَلَحاتُ التَّخَلُّق
termini situm et directionem partium corporis indicantes مُصَطَلَحاتُ مَواضِعِ واتِّجاهَاتِ أَقْسَامِ الجِسْم

**terrace** مَصْطَبَة
**tertiary** ثالِثِيّ
tertiary villus زُغابَةٌ ثالِثِيَّة (في المشيماء)
tertiary vitreous زُجاجِيٌّ ثالِثِيّ
**testes** [sing. testis] **خُصْيَتان؛ خُصَى** [ف: خُصْيَة]
**testicle** **خُصْيَة**
**testicular** **خُصْوِيّ**
testicular artery الشِّرْيانُ الخُصْوِيّ
testicular bag (scrotum) الصَّفَن
testicular duct قَناةُ الخُصْيَة (الأَسْهَر)
testicular plexus الضَّفيرَةُ الخُصْوِيَّة
**testiculi** [sing. testiculus] **خُصْيَتان؛ خُصَى** [ف: خُصْيَة]
**testiculus** (testis) [pl. testiculi] **خُصْيَة** [ج: خُصَى]
**testis** **خُصْيَة** [ج: خُصَى؛ ث خُصْيَتان]

**tetra-** سابقة بمعنى **أَرْبَعَة**
**tetragonum** **مُرَبَّع**
tetragonum lumbale المُرَبَّعُ القَطَنِيّ
**tetragonus** (platysma) **العَضَلَةُ المُرَبَّعَةُ الجِلْدِيَّةُ للعُنُق؛ المُبَطَّحَة**
**thalam-** سابقة بمعنى **المِهَاد**
**thalamectomy** (thalamotomy) **قَطْعُ المِهاد**
**thalamencephalic** **دِماغِيٌّ مِهادِيّ**
**thalamencephalon** **الدِّماغُ المِهادِيّ**
**thalami** [sing. thalamus] **1. مِهادِيّ 2. أَمْهِدَة** [ف: مِهاد]
**thalamic** **مِهادِيّ**
thalamic radiation الشُّعُّ المِهادِيّ
**thalamo-** سابقة بمعنى **المِهَاد**
**thalamo-occipital tract** **السَّبيلُ المِهادِيُّ القَذالِيّ**
**thalamo-olivary tract** **السَّبيلُ المِهادِيُّ الزَّيتونِيّ**
**thalamocoele** (ventriculus tertius cerebri TA) **جَوفُ المِهاد** (البُطَينُ الثَّالِثُ المُخِّيّ)
**thalamocortical** **مِهادِيٌّ قِشْرِيّ**
thalamocortical projection الإِسْقاطُ المِهادِيُّ القِشْرِيّ
thalamocortical tract السَّبيلُ المِهادِيُّ القِشْرِيّ




testis الخصية (وما يجاورها)




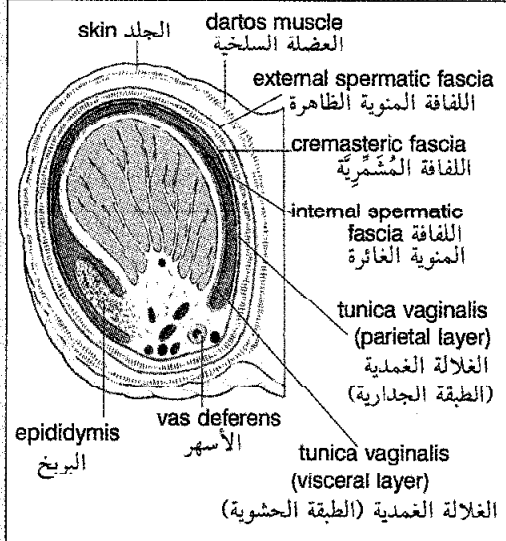

transverse section of the testis and scrotum
مقطع عرضي في الخصية والصفن

**thalamohypothalamic tract** السَّبيلُ المِهادِيُّ الوِطائِيّ

**thalamolenticular** مِهادِيٌّ عَدَسِيّ

**thalamomamillary** مِهادِيٌّ حَلَمِيّ

thalamomamillary bundle (fasciculus mamillothalamicus) الحُزْمَةُ المِهادِيَّةُ الحَلَمِيَّةُ

**thalamoparietal** مِهادِيٌّ جِدارِيّ

**thalamopeduncular** مِهادِيٌّ سُوَيقِيّ

**thalamopetal** مُبْتَعِدٌ عن المِهاد

**thalamostriate** مِهادِيٌّ مُخَطَّطِيّ

thalamostriate connection الوَصْلُ المِهادِيُّ المُخَطَّطِيّ

thalamostriate pathway السَبيلُ المِهادِيُّ المُخَطَّطِيّ

thalamostriate radiation الشُّعُّ المِهادِيُّ المُخَطَّطِيّ

thalamostriate vein الوَريدُ المِهادِيُّ المُخَطَّطِيّ

**thalamotegmental** مِهادِيٌّ سَقيفِيّ

**thalamotemporal** مِهادِيٌّ صُدْغِيّ

thalamotemporal radiation (acoustic radiation) الشُّعُّ المِهادِيُّ الصُّدْغِيّ (الشُّعُّ السَّمْعِيّ)

**thalamus TA** [pl. thalami] **مِهاد** [ج: أَمْهِدَة]

thalamus dorsalis TA المِهادُ الظَّهْرانِيّ

thalamus ventralis TA المِهادُ البَطْنانِيّ

**thebesian circulation** (venae cardiacae minimae) **دَوَرانُ ثيبسيوس** (الأوردة القلبية الصغرى)

**thebesian foramina** (foramina venarum minimarum cordis) **ثُقَبُ ثيبيسيوس** (ثُقَبُ أَصْغَرِ أَوردَةِ القَلْب)

**thebesian valve** (valvula sinus coronarii) **صِمَامُ ثيبسيوس** (صِمَامُ الجَيبِ التَّاجِيّ)

**theca** [pl. thecae] **قِراب** [ج: أَقْرِبَة]

theca cordis (pericardium) القِرابُ القَلْبِيّ (التَّأمور)

theca externa TA (tunica externa thecae folliculi) القِرابُ الظَّاهِر (الغِلالَةُ الظاهِرَةُ للقِرابِ الجُرَيبِيّ)

theca folliculi TA القِرابُ الجُرَيبِيّ

theca interna (tunica interna thecae folliculi)




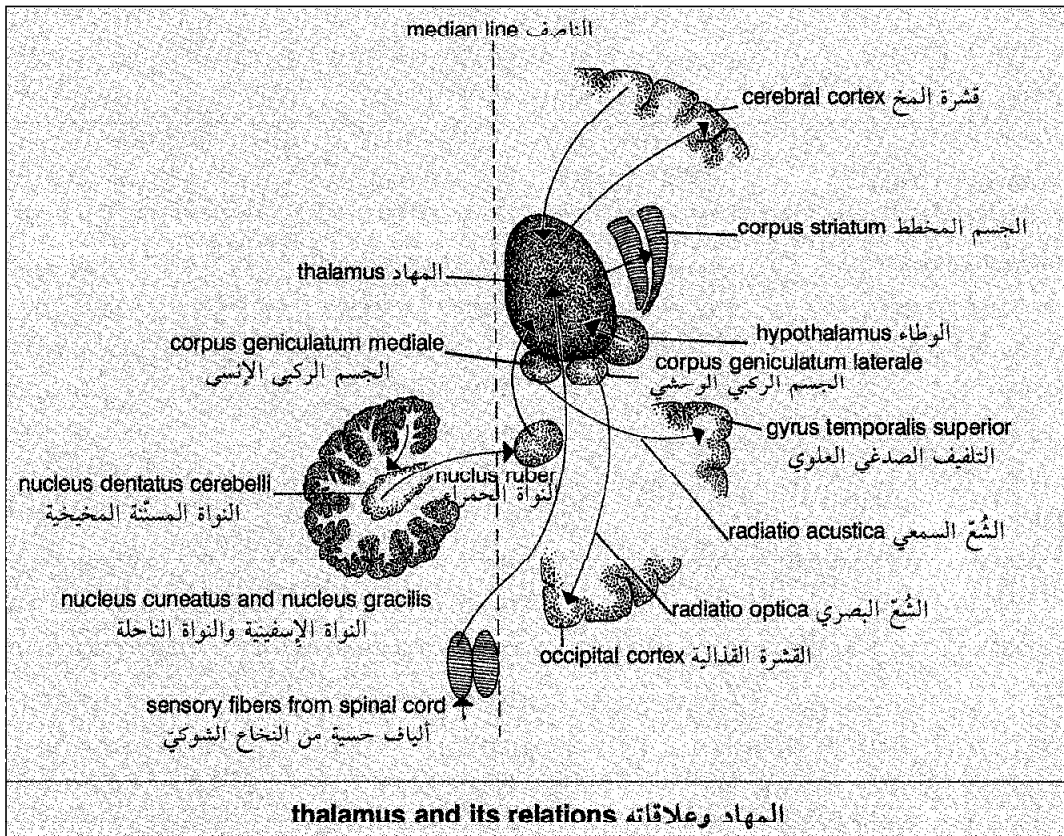

thalamus and its relations المهاد وعلاقاته

القِرابُ الغائِر (الغِلاَلَةُ الغائرة للقِراب الجُرَيبيّ)

theca medullare spinalis (dura mater of the spinal cord) القِرابُ النُخاعِيّ (الأُمُّ الجافِيَةُ للنُّخاع)

theca of follicle القِرابُ الجُرَيبِيّ

theca of follicle of von Baer قُرابُ جُرَيب فون باير

theca tendinis (vagina synovialis tendinis) القِرابُ الوَتَرِيّ (الغِمْدُ الزليلي للوَتَر)

theca vertebralis (dura mater of the spinal cord) القِرابُ الفِقْرِيّ (الأُمُّ الجافيةُ للنُّخاع)

**thecae** [sing. theca] **أَقْرِبَة** [ف: قِراب]

**thecal** **قِرابِيّ**

**Theile's canal** (sinus transversus pericardii) **قَناةُ تَيلِه** (الجَيْبُ التأمورِيُّ المُسْتَعْرِضُ)

**thelia** [sing. thelium] **حَلَمَات** [ف: حَلَمَة]

**thelium** [pl. thelia] **حَلَمَة** [ج: حَلَمَات]

**thenad** **مُتَّجِهٌ للرَّانِفَة؛ مُتَّجِهٌ لراحَةِ اليَد**

**thenal** **رانِفِيّ**

thenar eminence الرَّانِفَة

**thenar TA** **رانِفَة**

thenar space حَيِّزُ الرّانِفَة

**thermogenic center** **مَرْكَزُ تَوليدُ الحَرارَة**

**thermoinhibitory center** **مَرْكَزُ تَثْبيطِ الحَرارَة**

**thermolytic center** **مَرْكَزُ تَضْييعِ الحَرارَة**

**thermotaxic center** **مَرْكَزُ تَنْظيمِ الحَرارَة**

**thickness index** **مَنْسَبُ الثَّخانَة**

**thigh** **فَخِذ**

thigh bone (femur) عَظْمُ الفَخِذ

thigh lacer بَريمٌ فَخِذي

**third** **ثالِث**

third gonad (adrenal gland) الغُدَّةُ التَّناسُلِيَّةُ الثَّالِثَة (الغُدَّةُ الكُظْرِيَّة)

third nerve (nervus oculomotorius) العَصَبُ الثَّالِث (العَصَبُ المُحَرِّكُ للمُقْلَة)

third part of quadriceps femoris muscle (musculus adductor minimus) الجُزْءُ الثَّالِثُ للعَضَلَةِ الرُّباعِيَّةِ الرُّؤوسِ الفَخِذِيَّة (العَضَلَةُ المُقَرِّبَةُ الصَّغيرَة)

third tonsil (tonsilla pharyngealis) اللَّوزَةُ الثَّالِثَة (اللَّوزَةُ البُلْعومِيَّة)

third trochanter المَدْوَرُ الثَّالِث

third ventricle of cerebrum البُطَينُ المُخِّيُّ الثَّالِث

**thirst center** **مَرْكَزُ العَطَش**

**thoracal, thoracic** **صَدْرِيّ**

**thoraces** [sing. thorax] **صُدُور** [ف: صَدْر]

**thoracic** **صَدْرِيّ**

thoracic cage القَفَصُ الصَّدْرِيّ

thoracic cavity جَوفُ الصَّدْر

thoracic duct القَناةُ الصَّدْرِيَّة

thoracic duct ampulla أَمْبولَةُ القَناةِ الصَّدْرِيَّة

thoracic fascia اللِّفافَةُ الصَّدْرِيَّة

thoracic ganglia العُقَدُ الصَّدْرِيَّة

thoracic incisure (angulus infrasternalis thoracis) الثُّلْمَةُ الصَّدْرِيَّة (الزّاوِيَةُ الصَّدْرِيَّةُ تَحتَ القَصّ)

thoracic index المَنْسَبُ الصَّدْرِيّ

thoracic inlet مَدْخَلُ الصَّدْر

thoracic limb الطَّرَفُ العُلْوِيّ

thoracic outlet مَخْرَجُ الصَّدْر (فَتْحَةُ الصَدْرِ السُّفْلِيَّة)

thoracic plane المُسْتَوَى الصَّدْرِيّ

**thoracico-** سابقة بمعنى **صَدْرِيّ**

**thoracicoabdominal** **صَدْرِيٌّ بَطْنِيّ**

**thoracicoacromial** **صَدْرِيٌّ أَخْرَمِيّ**

thoracicoacromial artery الشِّرْيانُ الصَّدْرِيُّ الأَخْرَمِيّ

**thoracicohumeral** **صَدْرِيٌّ عَضُدِيّ**

**thoracicolumbar** **صَدْرِيٌّ قَطَنِيّ**

thoracicolumbar division قِسْمٌ صَدْرِيٌّ قَطَنِيّ (من الأعصاب المستقلة)

**thoracispinal** **صَدْرِيٌّ نُخاعِيّ**

**thoraco-** سابقة بمعنى **الصَّدْر**

**thoracoabdominal region** **النَّاحِيَةُ الصَّدْرِيَّةُ البَطْنِيَّة**

**thoracoacromial** **صَدْرِيٌّ أَخْرَمِيّ**

thoracoacromial vein الوَريدُ الصَّدْرِيُّ الأَخْرَمِيّ

**thoracodorsal** **صَدْرِيٌّ ظَهْرِيّ؛ صَدْرِيٌّ ظَهْرانِيّ**

thoracodorsal artery الشِّرْيانُ الصَّدْرِيُّ الظَّهْرَانِيّ

thoracodorsal nerve العَصَبُ الصَّدْرِيُّ الظَّهْرِيّ
**thoracolumbar** **صَدْرِيٌّ قَطَنِيّ**
thoracolumbar division قِسْمٌ صَدْرِيٌّ قَطَنِيّ (من الأعصاب المستقلة)
thoracolumbar fascia اللِّفافَةُ الصَّدْرِيَّةُ القَطَنِيَّة
**thorax** [pl. thoraces] **صَدْر** [ج: صُدُور]
**Thorel's bundle** **حُزْمَةُ ثُوريل** (في القَلْب)
**thoroughfare channel** **قَناةٌ إنْفاذِيَّة**
**threshold** **عَتَبَة**
threshold of nose (limen nasale) عَتَبَةُ الأَنْف
**through joint** (synovial joint) **مَفْصِلٌ حُرُّ الحَرَكَة** (مَفْصِلٌ زَليلِيّ)
**thrush breast heart** **قَلْبٌ مُرَقَّط**
**thumb** **الإبهام**
**thymic** **تُوتِيّ**
**thymo-** سابقة بمعنى **التُّوتَة**
**thymopharyngeal canal** **القَناةُ التُّوتِيَّةُ البُلْعومِيَّة**
**thymus** (غُدَّةُ) **التُّوتَة**
thymus gland غُدَّةُ التُّوتَة
thymus persistens hyperplastica توتَةٌ مُسْتَدِيْمَةٌ مُفْرِطَةُ التَّنَسُّج
**thyro-** سابقة بمعنى **دَرَقِيّ**
**thyroarytenoid** **دَرَقِيٌّ طِرْجِهالِيّ**
thyroarytenoid muscle العَضَلَةُ الدَّرَقِيَّةُ الطِّرْجِهالِيَّة
**thyrocervical** **دَرَقِيٌّ رَقَبِيّ**
thyrocervical trunk الجِذْعُ الدَّرَقِيُّ الرَّقَبِيّ
**thyroepiglottic** **دَرَقِيٌّ لِسَانَ مِزْمَارِيّ**
thyroepiglottic ligament الرِّباطُ الدَّرَقِيُّ اللِّسَانَ مِزْمَارِيّ
thyroepiglottic muscle العَضَلَةُ الدَّرَقِيَّةُ اللِّسَانَ مِزْمَارِيَّة
**thyroglossal** **دَرَقِيٌّ لِسانِيّ**
thyroglossal duct القَناةُ الدَّرَقِيَّةُ اللِّسانِيَّة
**thyrohyal** **دَرَقِيٌّ لامِيّ**
thyrohyal space الحَيِّزُ الدَّرَقِيُّ اللّامِيّ
**thyrohyoid** **دَرَقِيٌّ لامِيّ**
thyrohyoid arch القَوسُ الدَرَقِيَّةُ اللّامِيَّة
thyrohyoid ligament (ligamentum thyrohyoideum laterale) الرِّباطُ الدَّرَقِيُّ اللّامِيّ (الرِّباطُ الدَّرَقِيُّ اللاّمِيُّ الوَحْشِيّ)
thyrohyoid membrane الغِشاءُ الدَّرَقِيُّ اللّامِيّ
thyrohyoid muscle العَضَلَةُ الدَّرَقِيَّةُ اللّامِيَّة
thyrohyoid region النّاحِيَةُ الدَّرَقِيَّةُ اللّامِيَّة
**thyroid** **دَرَقِيّ**
thyroid cartilage الغُضْروفُ الدَّرَقِيّ




the thumb and its movements الإبهام وحركاته




**the thyroid gland (anterior view) الغدة الدرقية (منظر أماميّ)**

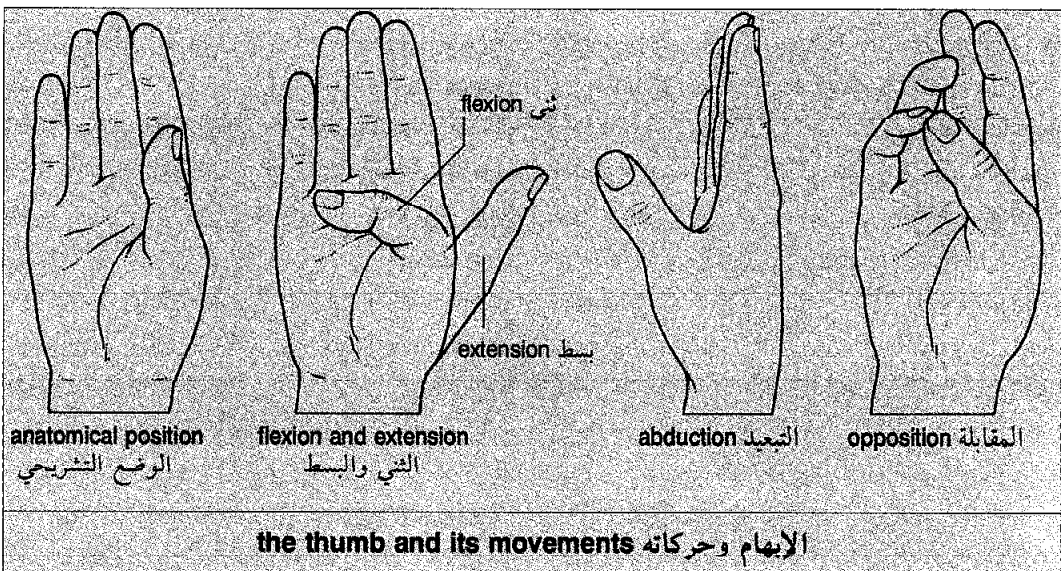

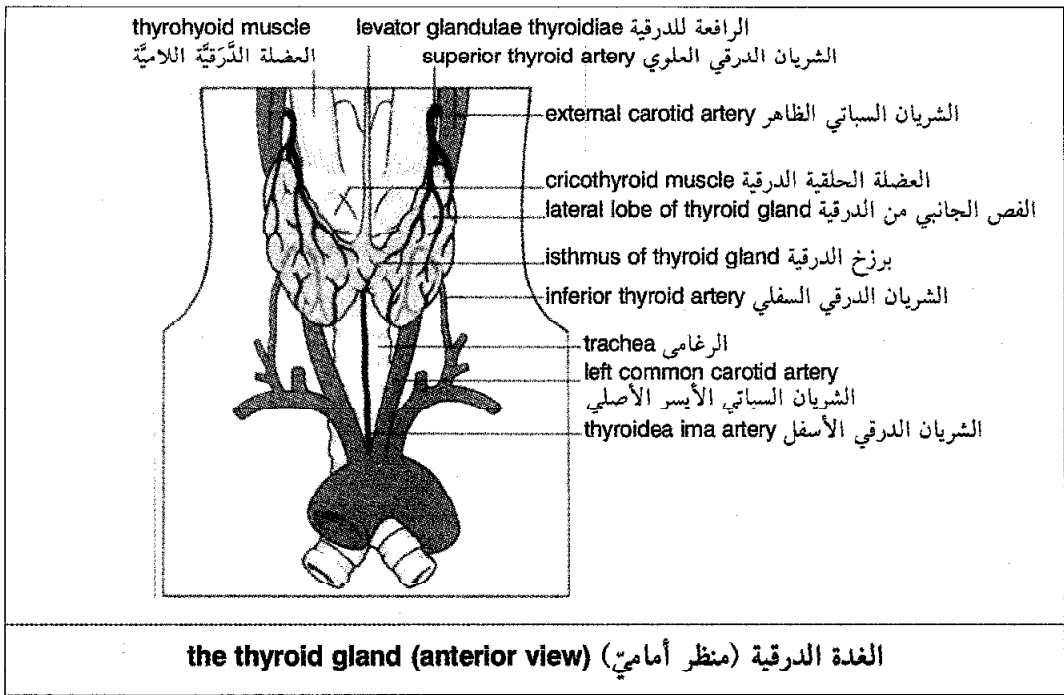

thyroid eminence البارِزَةُ الدَّرَقِيَّة

thyroid gland الغُدَّةُ الدَّرَقِيَّة

thyroid red line الخَطُّ الدَّرَقِيُّ الأَحْمَر

thyroid region النَّاحِيَةُ الدَّرَقِيَّة

**thyroidea** **الدَّرَقِيَّة**

thyroidea accessoria الدَّرَقِيَّةُ الإِضافِيَّة

thyroidea ima الدرَقِيَّةُ المُفْرَدَة

**thyrolaryngeal** **دَرَقِيٌّ حَنْجَرِيّ**

thyrolaryngeal fascia اللِّفافَةُ الدَّرَقِيَّةُ الحَنْجَرِيَّة

**thyrolingual** **دَرَقِيٌّ لِسانِيّ**

thyrolingual duct القَناةُ الدَّرَقِيَّةُ اللِّسانِيَّة

**thyropharyngeal** **دَرَقِيٌّ بُلْعومِيّ**

thyropharyngeal muscle العَضَلَةُ الدَّرَقِيَّةُ البُلْعومِيَّة

**thyrsus** (penis) **القَضيب**

**tibia** **ظُنْبوب** [ج: ظَنابيب]

**tibiad** **باتِّجاهِ الظُّنْبوب**

**tibial** **ظُنْبوبِيّ**

tibial condyle of femur (condylus medialis femoris) اللُّقْمَةُ الظُّنْبوبِيَّةُ لِلفَخِذ (لُقْمَةُ الفَخِذِ الإِنْسِيَّة)

tibial crest العُرْفُ الظُّنْبوبِيّ

tibial margin of foot (margo medialis pedis) الحافَةُ الظُّنْبوبِيَّةُ للقَدَم (الحافَةُ الإِنْسِيَّةُ لِلقَدَم)

tibial nerve العَصَبُ الظُّنْبوبِيّ

tibial spine (tuberositas tibiae) الشَّوكَةُ الظُّنْبوبِيَّة (الأُحْدوبَةُ الظُّنْبوبِيَّة)

tibiale externum (tibiale posticum) مُجاوِرُ الظُّنْبوبِ الظَّاهِر (مُجاوِرُ الظُّنبوبِ الخَلفِيّ)

tibiale posticum مُجاوِرُ الظُّنبوبِ الخَلْفِيّ

**tibialis TA** **ظُنْبوبِيّ**

**tibiocalcaneal ligament** (pars tibiocalcanea ligamenti medialis) **الرِّباطُ الظُّنْبُوبِيُّ العَقِبِيُّ** (الجُزْءُ العَقِبِيُّ للرِّباطِ الإِنْسِيّ)

**tibiocalcanean** **ظُنْبوبِيٌّ عَقِبِيّ**

**tibiofemoral** **ظُنْبوبِيٌّ فَخِذِيّ**

tibiofemoral fossa الحُفْرَةُ الظُّنْبوبِيَّةُ الفَخِذِيَّة

tibiofemoral index مَنْسَبُ الظُّنْبوبِ إلى الفَخِذ

**tibiofibular** **ظُنْبوبِيٌّ شَظَوِيّ**

tibiofibular articulation, tibiofibular joint المَفْصِلُ الظُّنْبوبِيُّ الشَّظَوِيّ

tibiofibular ligament (syndesmosis tibiofibularis) الرِّباطُ الظُّنْبوبِيُّ الشَّظَوِيّ (المُرْتَبَطُ الظُّنْبوبِيُّ الشَّظَوِيّ)

**tibionavicular** ظُنْبوبِيٌّ زَورَقِيّ

tibionavicular ligament (pars tibionavicularis ligamenti medialis) الرِّباطُ الظُّنْبُوبِيُّ الزَّوْرَقِيّ (الجُزْءُ الإِنْسِيُّ للرِّبَاطِ الظُّنْبُوبِيِّ الزَّوْرَقِيّ)

**tibioperoneal** ظُنْبوبِيٌّ شَظَوِيّ

**tibioradial index** مَنْسَبُ الظُّنْبوبِ إلى الكُعْبُرَة

**tibioscaphoid** ظُنْبوبِيٌّ زَورَقِيّ

**tibiotarsal** ظُنْبوبِيٌّ كاحِلِيّ

**tight** مُحْكَم

tight junction مَوصِلٌ مُحْكَم

**tigroid striation** تَخَطُّطٌ أَنْمَر (في العضلة القلبية المصابة باستحالة شحمية)

**tip** ذِرْوَة

tip of nose ذِرْوَةُ الأَنْف

tip of sacral bone ذِرْوَةُ عَظْمِ العَجُز

tip of tongue ذِرْوَةُ اللِّسان

**Todd's process** (fibrae intercrurales) ناتِىءُ تود (الأَلْيافُ بَينَ السَّاقَين)

**tissue** نَسيج



**toe** إِصْبَعُ القَدَم

**tomentum** لِبْدَةُ المُخّ (شَبَكَةٌ شُعَيرِيَّةٌ مُخِّيَّة)

**tomogram** صورَةٌ مَقْطَعِيَّة

**tomography** تَصْويرٌ مَقْطَعِيّ

**Tomes' granular layer** طَبَقَةُ تُومْس الحُبَيبِيَّة

**tongue** لِسان

tongue bone (os hyoideum) العَظْمُ اللِّسانِيّ (العَظْمُ اللاَّمِيّ)

tongue of sphenoid bone لِسانُ العَظْمِ الوَتِدِيّ

tongue space حَيِّزُ اللِّسان

**tonic muscle** عَضَلَةٌ مُوَتِّرَة

**tonsil** لَوزَة

tonsil of cerebellum لَوزَةُ المُخَيخ

tonsil of torus tubarius (tubal tonsil) لَوزَةُ الحيدِ النَّفيرِيّ (اللَّوزَةُ النَّفيرِيَّة)

**tonsilla TA** [pl. tonsillae] لَوزَة [ث: لَوْزَتان؛ ج: لَوْزات]

tonsilla adenoidea TA اللَّوزَةُ الغُدَّانِيَّة

tonsilla intestinalis (folliculi lymphatici aggregati) اللَّوزَةُ المِعَوِيَّة (الجُرَيباتُ اللِّمْفِيَّةُ المُتَكَدِّسَة)




the tongue اللسان

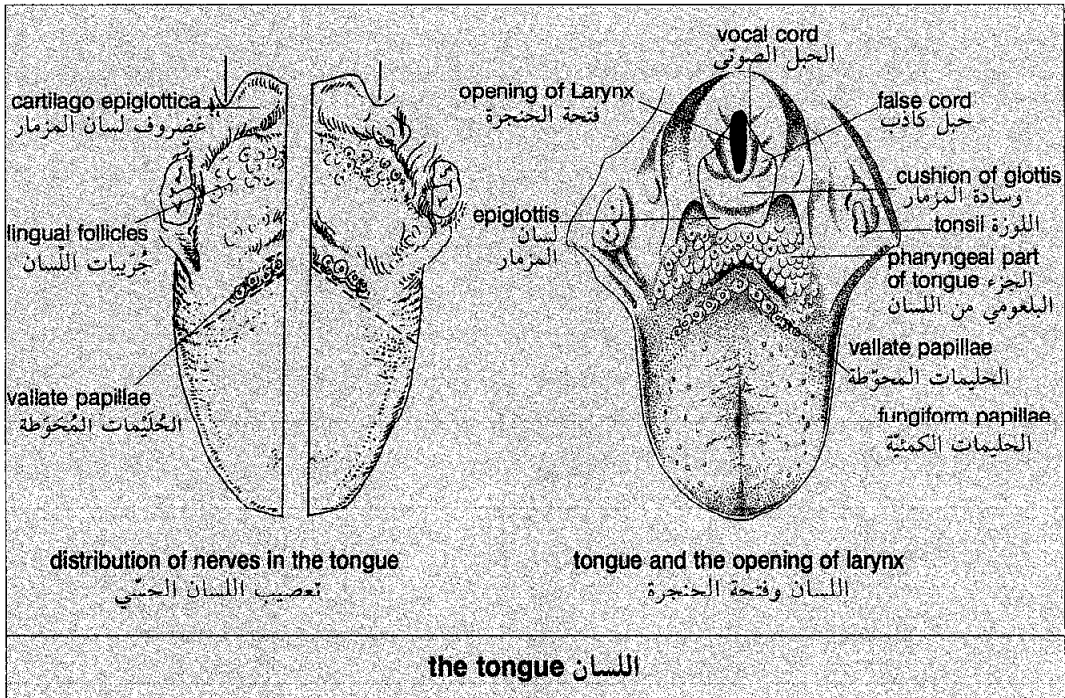

tonsilla lingualis TA — اللَّوزَةُ اللِّسانِيَّة
tonsilla palatina TA — اللَّوزَةُ الحَنَكِيَّة
tonsilla pharyngealis TA — اللَّوزَةُ البُلْعومِيَّة
tonsilla tubaria TA — اللَّوزَةُ النَّفيرِيَّة

**tonsillar** — **لَوزِيّ**

tonsillar artery (ramus tonsillaris arteriae facialis TA) — الشِّرْيانُ اللَّوزِيّ (الفَرْعُ اللَّوزِيُّ لِلشِّرْيانِ الوَجْهِيّ)
tonsillar foramina — الثُّقَبُ اللَّوزِيَّة
tonsillar fossa — الحُفْرَةُ اللَّوزِيَّة
tonsillar fossulae of palatine tonsil — الحُفَيراتُ اللَّوزِيَّةُ للَّوزَةِ الحَنَكِيَّة
tonsillar fossulae of pharyngeal tonsil — الحُفَيراتُ اللَّوزِيَّةُ للَّوزَةِ البُلْعومِيَّة
tonsillar pillar — عِمَادُ اللَّوْزَة
tonsillar plexus — الضَّفيرَةُ اللَّوزِيَّة
tonsillar ring — الحَلَقَةُ اللَّوزِيَّة

**tooth** — **سِنّ**

tooth bud — بُرْعُمٌ سِنِّيّ
tooth cusp — شُرْفَةٌ سِنِّيَّة
tooth of epistropheus (dens axis) — الفائق؛ سِنٌّ المِحْوَر (في الفقرة الرقبية الثانية)
tooth plane — مُسْتَوَى السِّنّ
tooth sac — كيسٌ سِنِّيّ

**Topinard's line** — **خَطُّ تُوبينار**

**section through a tooth**
**السن والسنخ السني**




**permanent teeth الأسنان الدائمة**

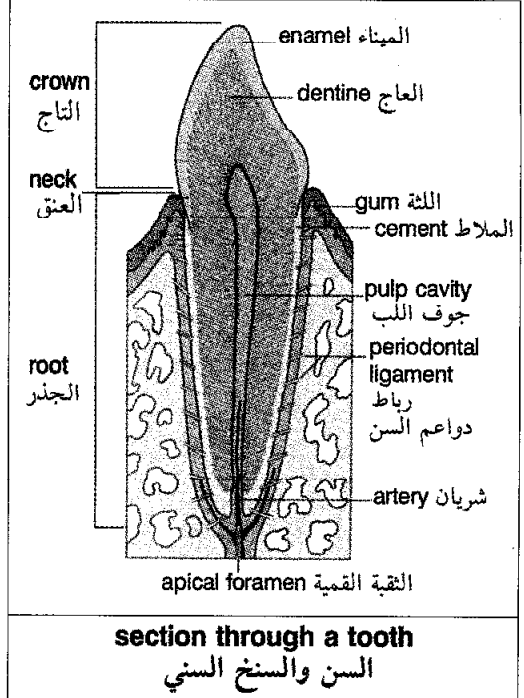

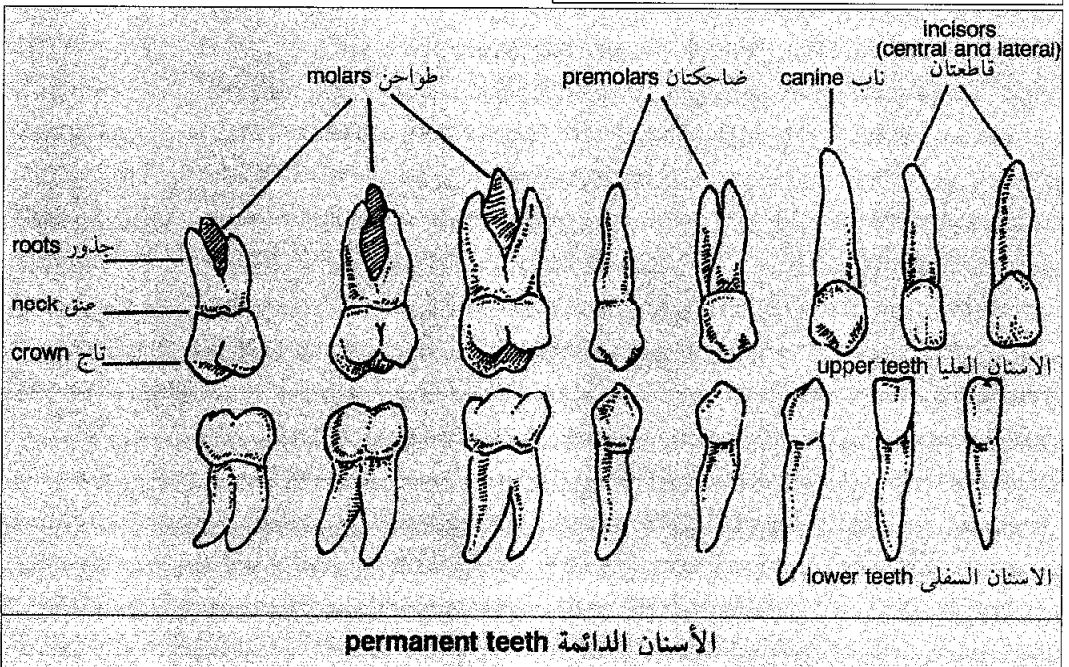

**topo-** سابقة بمعنى **مَوضِع**
**topography** **طُبُغْرافيا**
**toponym** **إِسْمٌ مَوضِعِيّ** [تشريح]
**torcular Herophili** (confluens sinuum) **مَعْصَرَةُ هيرفيل** (مَقْرَنُ الجُيوب)
**tori** [sing. torus] **حُيود** [ف: حَيد]
**toric** **حَيْدِيّ**
**torose, torous** **بَارِز**
**torso-** سابقة بمعنى **الجِذْع**
**tortuous** **مُتَعَرِّج**
**toruli TA** [sing. torulus] **حُيَيدات** [ف: حُيَيْد]
toruli tactiles TA الحُيَيداتُ اللَّمْسِيَّة
**torulus TA** [pl. toruli] **حُيَيد** [ج: حُيَيْدات]
**torus TA** [pl. tori] **حَيْد** [ج: حُيود]
torus frontalis الحَيدُ الجَبْهِيّ
torus levatorius TA حَيْدُ العَضَلَةِ الرَّافِعَة
torus mandibularis TA حَيدُ الفَكّ (السفليّ)
torus manus الحَيدُ اليَدَوِيّ
torus occipitalis حَيدُ القَذالِيّ
torus palatinus TA الحَيدُ الحَنَكِيّ
torus pubicus الحَيدُ العانِيّ
torus tubarius TA الحَيدُ النَّفيرِيّ
**total** **كُلِّيّ**
total body surface السَّطْحُ الكُلِّيُّ للجِسْم
**touch** **لَمْس**
touch organ عُضْوٌ لَمْسِيّ
touch pad وِسادَةُ اللَّمْس
touch receptor مُسْتَقْبِلَةٌ لَمْسِيَّة
**Tourtual's canal** (canalis palatinus major) **نَفَقُ تورْتوال** (النَّفَقُ الحَنَكِيُّ الكَبير)
**Toynbee's ligament** (musculus tensor tympani) **رباطُ توينبي** (العَضَلَةُ المُوَتِّرَةُ لِلطَّبْلَة)
**trabecula** [pl. trabeculae] **تَرْبيق** [ج: تَرابيق]
**trabeculae** [sing. trabecula] **تَرابيق** [ف: تربيق]
trabeculae carneae cordis TA التَّرابيقُ اللَّحْمِيَّةُ القَلْبِيَّة
trabeculae cordis التَّرابيق القَلْبِيَّة
trabeculae cranii تَرابيقُ القِحْف
trabeculae lienis TA التَّرابيقُ الطِّحالِيَّة
trabeculae of bone تَرابيقُ العَظْم
trabeculae of spleen التَّرابيقُ الطِّحالِيَّة
**trabecular** **تَرْبيقِيّ**
trabecular meshwork الشَّبَكَةُ التَّرْبيقِيَّة (شَبَكَةُ الصُّلْبَة)
trabecular region النَّاحِيَةُ التَّرْبيقِيَّة (عند الجنين)
**trabeculate** **تَرْبيقِيّ**
**trabeculation** **تَرَبُّق**
**trabeculum** **تَرْبيق**
**trabes** **رُبُق**
trabes carneae (trabeculae carneae cordis) الرُّبُقُ اللَّحْمِيَّة (التَّرابيقُ اللَّحْمِيَّةُ القَلْبِيَّة)
**trachea** **رُغامَى**
**tracheal** **رُغامِيّ**
tracheal cartilage غُضْروفٌ رُغامِيّ
tracheal muscle العَضَلَةُ الرُّغامِيَّة
tracheal ring حَلَقَةٌ رُغامِيَّة
**trachelo-** سابقة بمعنى **1. عُنُقِيّ؛ رَقَبِيّ 2. رُغامِيّ**
**tracheloachromial** **رَقَبِيٌّ أَخْرَمِيّ**
**trachelobregmatic** **رَقَبِيٌّ هامِيّ**
**trachelocele** **قِيْلَةٌ رُغامِيَّة**
**tracheloclavicular** **رُغامِيٌّ تَرْقُوِيّ**
**trachelomastoid** **رَقَبِيٌّ خُشَّائِيّ**
trachelomastoid muscle (musculus longissimus capitis) العَضَلَةُ الرَّقَبِيَّةُ الخُشَّائِيَّة (العَضَلَةُ الطُّوْلَى الرَّأْسِيَّة)
**tracheo-** سابقة بمعنى **الرُّغامَى**
**tracheobronchial** **رُغامِيٌّ قَصَبِيّ**
tracheobronchial tree الشَّجَرَةُ الرُّغامِيَّةُ القَصَبِيَّة
**tract** **1. مَسْلَك** [ج. مَسالِك] **2. سَبيل** (بنية تشريحية) [ج: سُبُل]
afferent tract سَبيلٌ وارِد
alimentary tract السَّبيلُ الهَضْمِيّ
anterior corticospinal tract السَّبيلُ القِشْرِيُّ النُّخاعِيُّ الأَمامِيّ




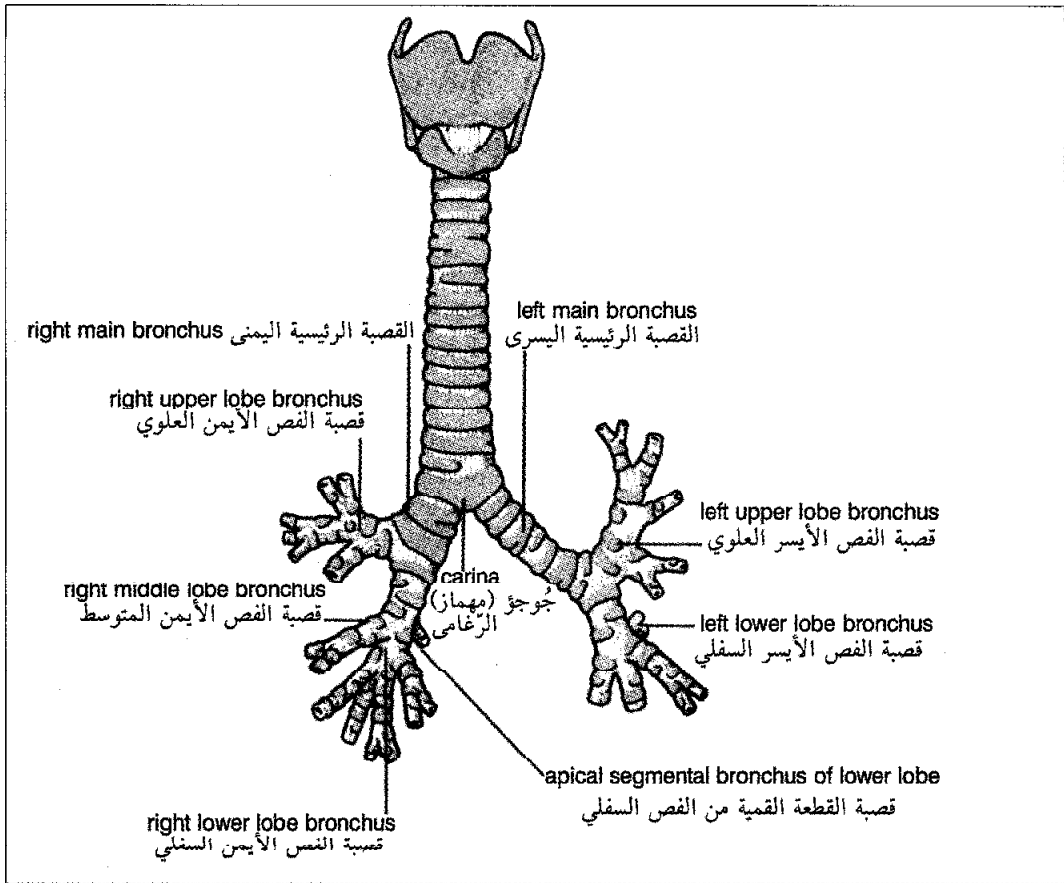

**trachea and bronchi الرغامى والقصبات**

anterior pyramidal tract السَّبيلُ الهَرَمِيُّ الأَمامِيّ

anterior spinocerebellar tract السَّبيلُ النُّخاعِيُّ المُخَيخِيُّ الأَمامِيّ

anterior spinothalamic tract السَّبيلُ النُّخاعِيُّ المِهادِيُّ الأَمامِيّ

ascending tract سَبيلٌ صاعِد

association tract سَبيلُ التَّرابُط

Bekhterev's tract (tractus tegmentalis centralis) سَبيلُ بختيريف (السَّبيلُ السَّقيفيُّ المَرْكَزِيّ)

biliary tract السَّبيلُ الصَّفْراوِيّ

Bruce's tract (septomarginalis tract) سَبيلُ بروس (السَّبيلُ الحاجِزِيُّ الحافَوِيّ)

bulbar tract السَّبيلُ البَصَلِيّ

bulbospinal tract السَّبيلُ البَصَلِيُّ النُّخاعِيّ

Burdach's tract (fasciculus cuneatus medullae spinalis) سَبيلُ بورداخ (الحُزْمَةُ الإِسْفينِيَّةُ النُّخاعِيَّةُ الشَّوكِيَّة)

central tegmental tract السَّبيلُ السَّقيفِيُّ المَرْكَزِيّ

central tract of auditory nerve السَّبيلُ المَرْكَزِيُّ للعَصَبِ السَّمْعِيّ

central tract of cranial nerves السَّبيلُ المَرْكَزِيُّ للأَعْصابِ القِحْفِيَّة

central tract of thymus السَّبيلُ المَرْكَزِيُّ للتُّوتَة

central tract of trigeminal nerve السَّبيلُ المَرْكَزِيُّ للعَصَبِ الثُّلاثِيِّ التَّوائِم

cerebellobulbar tract السَّبيلُ المُخَيخِيُّ البَصَلِيّ

cerebelloreticular tract السَّبيلُ المُخَيخِيُّ الشَّبَكِيّ

cerebellorubral tract السَّبيلُ المُخَيخِيُّ الحَمْراوِيّ

cerebellorubrospinal tract السَّبيلُ المُخَيخِيُّ

الحَمْراوِيُّ النُّخاعِيّ

cerebellospinal tract السَّبيلُ المُخَيخِيُّ النُّخاعِيّ

cerebellotegmental tracts of bulb السُّبُلُ المُخَيخِيَّةُ السَّقيفِيَّةُ للبَصَلَة

cerebellothalamic tract السَّبيلُ المُخَيخِيُّ المِهادِيّ

cerebellovestibular tract السَّبيلُ المُخَيخِيُّ الدِّهْليزِيّ

comma tract of Schultze (fasciculus interfascicularis) السَّبيلُ الضَّمِّيُّ لشُولتزه (الحُزْمَةُ بَينَ الحُزَم)

commissurospinal tract السَّبيلُ الصِّوارِيُّ النُّخاعِيّ

conariohypophysial tract السَّبيلُ الصَّنَوبَرِيُّ النُّخامِيّ

cornucommissural tract السَّبيلُ القَرْنِيُّ الصِّوارِيّ

corticobulbar tract السَّبيلُ القِشْرِيُّ البَصَلِيّ

corticocerebellar tracts السُّبُلُ القِشْرِيَّةُ المُخَيخِيَّة

corticogeniculate tract السَّبيلُ القِشْرِيُّ الرُّكْبِيّ

corticohypothalamic tract السَّبيلُ القِشْرِيُّ الوِطائِيّ

corticonuclear tract السَّبيلُ القِشْرِيُّ النَّوَوِيّ

corticopallidal tract السَّبيلُ القِشْرِيُّ الشَّاحِبِيّ

corticopontile tracts (corticopontine tracts) السُّبُلُ القِشْرِيَّةُ الجِسْرِيَّة

corticopontocerebellar tract السَّبيلُ القِشْرِيُّ الجِسْرِيُّ المُخَيخِيّ

corticorubral السَّبيلُ القِشْرِيُّ الحَمْراوِيّ

corticospinal tract السَّبيلُ القِشْرِيُّ النُّخاعِيّ

corticotectal tract السَّبيلُ القِشْرِيُّ السَّقْفِيّ

corticothalamic tract السَّبيلُ القِشْرِيُّ المِهادِيّ

crossed marginal tract السَّبيلُ الحَافَوِيُّ المُتَصالِب

crossed pyramidal tract (lateral pyramidal tract)




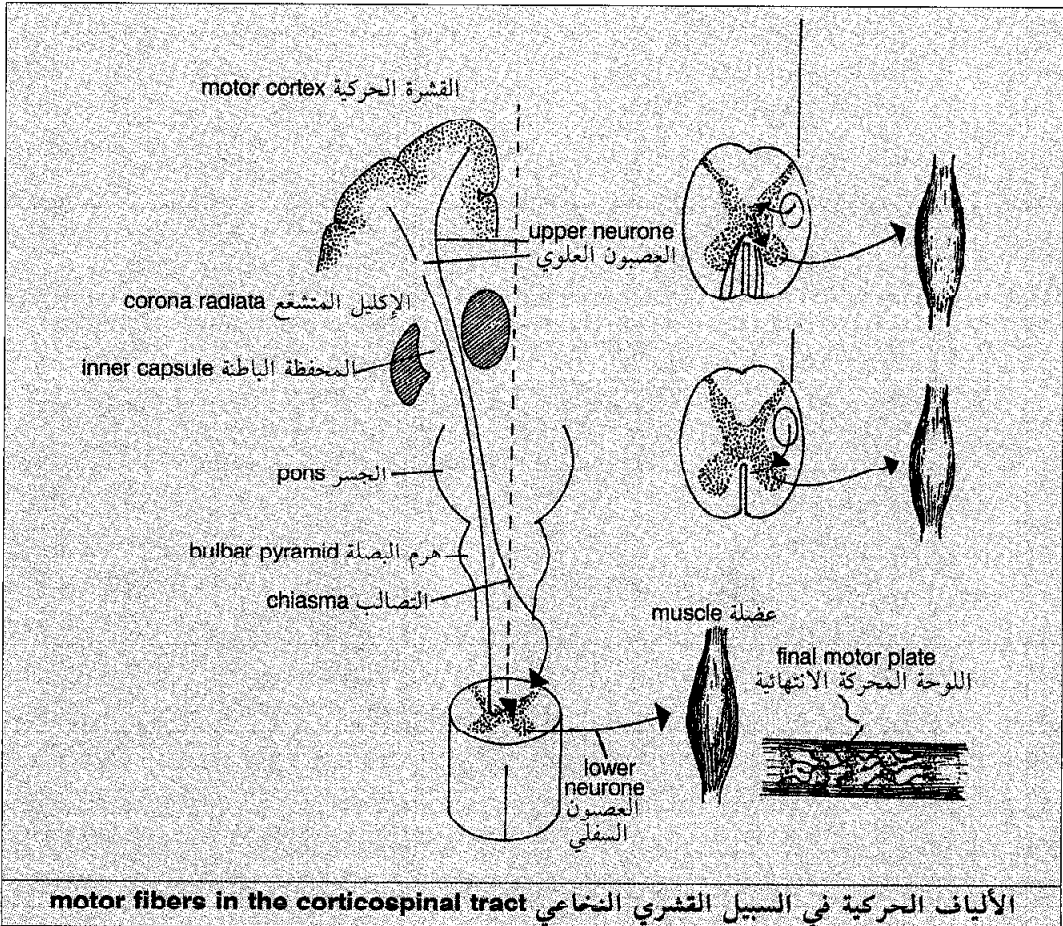

**motor fibers in the corticospinal tract الألياف الحركية في السبيل القشري النخاعي**

السَّبِيْلُ الهَرَمِيُّ المُتَصَالِبُ (السَّبِيلُ الهَرَمِيُّ الوَحْشِيّ)

Deiters' tract (tractus vestibulospinalis) سَبِيلُ دايترز (السَّبِيلُ الدِّهْليزيُّ النُّخاعِيّ)

dentatothalamic tract السَّبِيلُ المُسَنَّنِيُّ المِهادِيّ

descending tract سَبِيلٌ نازِل

digestive tract السَّبِيلُ الهَضْمِيّ

direct cerebellar tract of Flechsig (posterior spinocerebellar tract) السَّبِيلُ المُخَيخِيُّ المُباشِر بحسب فليكسيغ (السَّبِيلُ النُّخاعِيُّ المُخَيخِيُّ الخَلْفِيّ)

direct pyramidal tract السَّبِيلُ الهَرَمِيُّ المُباشِر

direct spinocerebellar tract السَّبِيلُ النُّخاعِيُّ المُخَيخِيُّ المُباشِر

dopaminergic tract سَبِيلٌ دوبامينيُّ الفِعْل

dorsal spinocerebellar tract السَّبِيلُ النُّخاعِيُّ المُخَيخِيُّ الظَّهْرانِيّ

dorsolateral tract السَّبِيلُ الظَّهْرانِيُّ الوَحْشِيّ

efferent tract سَبِيلٌ صادِر

extracorticospinal tract (extrapyramidal system)




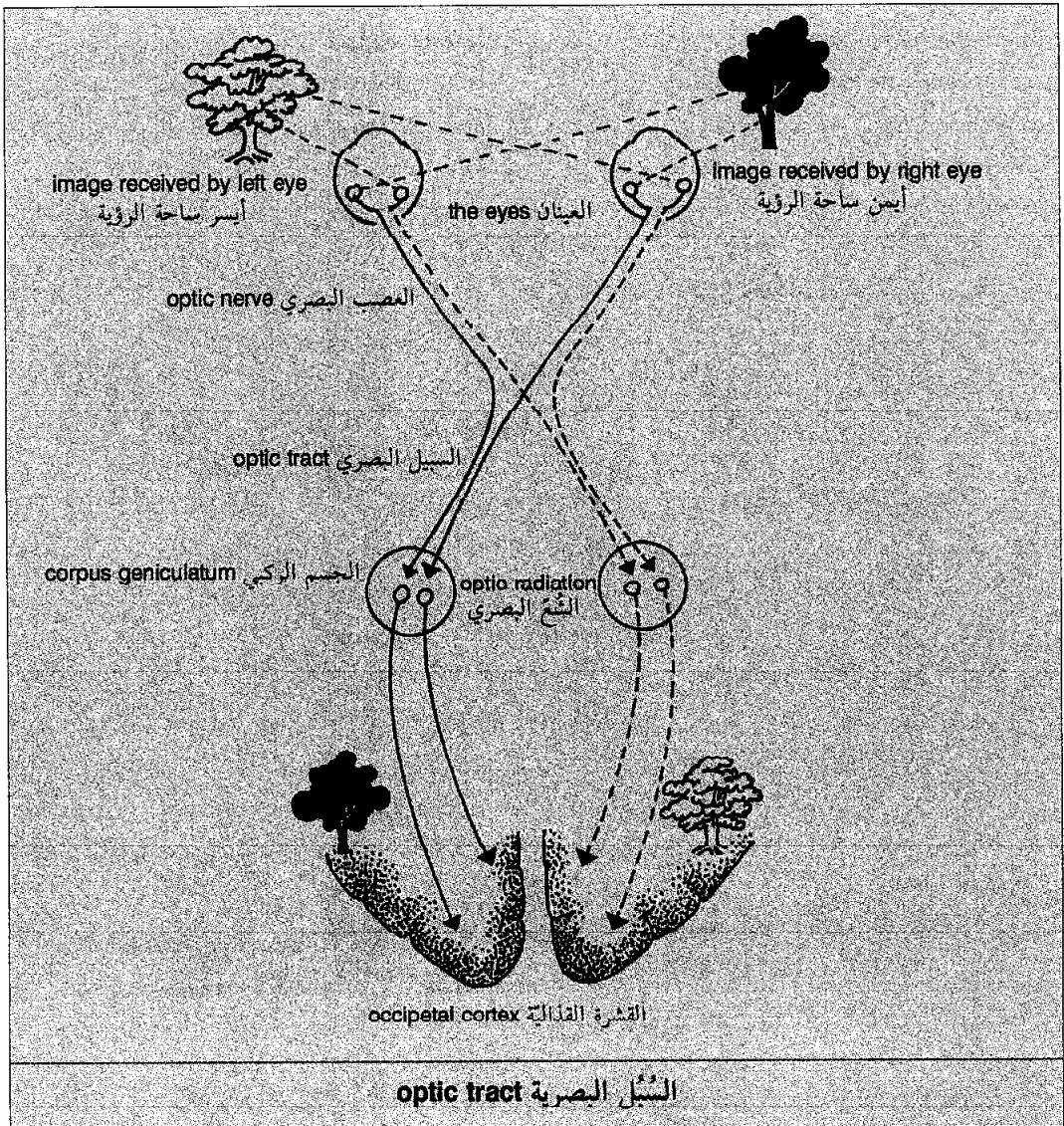

optic tract السُّبُل البصرية

lateral cerebrospinal tract — السَّبيلُ المُخِّيُّ النُّخاعِيُّ الوَحْشِيّ
lateral corticospinal tract — السَّبيلُ القِشْرِيُّ النُّخاعِيُّ الوَحْشِيّ
lateral intersegmental tract — السَّبيلُ الوَحْشِيُّ بَينَ القطع (في النخاع)
lateral pyramidal tract — السَّبيلُ الهَرَمِيُّ الوَحْشِيّ
lateral spinothalamic tract — السَّبيلُ النُّخاعِيُّ المِهادِيُّ الوَحْشِيّ
lenticulothalamic tract — السَّبيلُ العَدَسِيُّ المِهادِيّ
Lissauer's tract (tractus dorsolateralis) — سَبيلُ ليساوَر (السَّبيلُ الظَّهْرانِيُّ الوَحْشِيّ)
Lowenthal 's tract (tractus tectospinalis) — سَبيلُ لوفينتال (السَّبيلُ السَّقْفِيُّ النُّخاعِيّ)
Maissiat 's tract (iliotibial tract) — سبيل ميسيا (السَّبيلُ الحَرْقَفِيُّ الظُّنْبوبِيّ)
mamillopeduncular tract — السَّبيلُ الحَلَمِيُّ السُّوَيقِيّ
mamillotegmental tract — السَّبيلُ الحَلَمِيُّ السَّقيفِيّ
mamillothalamic tract — السَّبيلُ الحَلَمِيُّ المِهادِيّ
Marchi 's tract (tractus tectospinalis) — سَبيلُ مارشي (السَّبيلُ السَّقْفِيُّ النُّخاعِيّ)
mesencephalic tract of trigeminal nerve — السَّبيلُ الدِّماغِيُّ المُتَوَسِّطِيُّ للعَصَبِ الثُّلاثِيِّ التَّوائِم
Monakow's tract (tractus rubrospinalis) — سَبيلُ موناكوف (السَّبيلُ الحَمْراوِيُّ النُّخاعِيّ)
motor tract — سَبيلٌ حَرَكِيّ
nigrorubral tract — السَّبيلُ السُّوداوِيُّ الحَمْراوِيّ
nigrostriatal tract — السَّبيلُ السُّوداوِيُّ المُخَطَّطِيّ
occipitopontine tract — السَّبيلُ القَذالِيُّ الجِسْرِيّ
olfactohypothalamic tract — السَّبيلُ الشَّمِّيُّ الوِطائِيّ
olfactory tract — سَبيلٌ شَمِّيّ
olfactotegmental tract — السَّبيلُ الشَّمِّيُّ السَّقيفِيّ
olivocerebellar tract — السَّبيلُ الزَّيتونِيُّ المُخَيخِيّ
olivospinal tract — السَّبيلُ الزَّيتونِيُّ النُّخاعِيّ
optic tract — السَّبيلُ البَصَرِيّ
pallidohypothalamic tract — السَّبيلُ الشَّاحِبِيُّ الوِطائِيّ

السَّبيلُ خارِجَ القِشْرِيِّ النُّخاعِيّ (الجُمْلَةُ خارِجَ الهَرَمِيَّة)
extrapyramidal tract (extrapyramidal system) — السَّبيلُ خارِجَ الهَرَمِيّ (الجُمْلَةُ خارِجَ الهَرَمِيَّة)
fastigiobulbar tracts — السُّبُلُ الأَوْجِيَّةُ البَصَلِيَّة
fastigioreticular tract — السَّبيلُ الأَوْجِيُّ الشَّبَكِيّ
fastigiovestibular tract — السَّبيلُ الأَوْجِيُّ الدِّهْليزِيّ
fiber tracts of spinal cord — سُبُلُ النُّخاعِ اللِّيفِيَّة
Flechsig's tract (tractus spinocerebellaris posterior) — سَبيلُ فليكسيغ (السَّبيلُ النُّخاعِيُّ المُخَيخِيُّ الخَلْفِيّ)
flow tract of the heart — سَبيلُ الجَرَيانِ في القَلْب
foraminous spiral tract — السَّبيلُ الثُّقْبِيُّ اللَّولَبِيّ
foraminous spiral tract — السَّبيلُ الثُّقْبِيُّ الحَلَزُونِيّ
frontopontile tract — السَّبيلُ الجَبْهِيُّ الجِسْرِيّ
frontopontine tract — السَّبيلُ الجَبْهِيُّ الجِسْرِيّ
gastrointestinal tract — السَّبيلُ الهَضْمِيّ
geniculocalcarine tract — السَّبيلُ الرُّكْبِيُّ المِهْمازِيّ
geniculotemporal tract — السَّبيلُ الرُّكْبِيُّ الصُّدْغِيّ
genital tract — السَّبيلُ التَّناسُلِيّ
genitourinary tract — السَّبيلُ التَّناسُلِيُّ البَولِيّ
Goll's tract (fasciculus gracilis medullae spinalis) — سَبيلُ غول (الحُزْمَةُ النُّخاعِيَّةُ الشَّوكِيَّةُ النَّاحِلَة)
Gowers' tract (tractus spinocerebellaris ventralis) — سَبيلُ غاور (السَّبيلُ النُّخاعِيُّ المُخَيخِيُّ البَطْنانِيّ)
habenular tracts — السُّبُلُ العِنانِيَّة
habenulopeduncular tract — السَّبيلُ العِنانِيُّ السُّوَيقِيّ
Helweg's tract (tractus olivospinalis) — سَبيلُ هلفغ (السَّبيلُ الزَّيتونِيُّ النُّخاعِيّ)
hypothalamic-hypophyseal tract — السَّبيلُ الوِطائِيُّ النُّخامِيّ
iliopubic tract — السَّبيلُ الحَرْقَفِيُّ العانِيّ
iliotibial tract — السَّبيلُ الحَرْقَفِيُّ الظُّنْبوبِيّ
intermediolateral tract — السَّبيلُ المُتَوَسِّطِيُّ الوَحْشِيّ
internuncial tract — سَبيلٌ بَينِيّ ؛ السَّبيلُ بَيْنَ النَّوى
intestinal tract — السَّبيلُ المِعَوِيّ

pallidonigral tract السَّبيلُ الشَّاحِبيُّ السَّوداوِيّ
pallidoreticular tract السَّبيلُ الشَّاحِبيُّ الشَّبَكِيّ
pallidosubthalamic tract السَّبيلُ الشَّاحِبيُّ تَحْتَ المِهادِيّ
pallidotegmental tract السَّبيلُ الشَّاحِبيُّ السَّقيفِيّ
pallidothalamic tract السَّبيلُ الشَّاحِبيُّ المِهادِيّ
parietopontine tract السَّبيلُ الجِداريُّ الجِسْرِيّ
pontocerebellar tract السَّبيلُ الجِسْرِيُّ المُخَيخِيّ
pontoreticulospinal tract السَّبيلُ الجِسْرِيُّ الشَّبَكِيُّ النُّخاعِيّ
portal tract السَّبيلُ البَابِيّ
posterior spinocerebellar tract السَّبيلُ النُّخاعِيُّ المُخَيخِيُّ الخَلْفِيّ
pyramidal tract السَّبيلُ الهَرَمِيّ
pyramidoanterior tract السَّبيلُ الهَرَمِيُّ الأمامِيّ
pyramidolateral tract السَّبيلُ الهَرَمِيُّ الوَحْشِيّ
respiratory tract السَّبيلُ التَّنَفُّسِيّ
reticulobulbar tract السَّبيلُ الشَّبَكِيُّ البَصَلِيّ
reticulo-olivary tract السَّبيلُ الشَّبَكِيُّ الزَّيتونِيّ
reticulospinal tract السَّبيلُ الشَّبَكِيُّ النُّخاعِيّ
rubro-olivary tract السَّبيلُ الحَمْراوِيُّ الزَّيتونِيّ
rubroreticular tract السَّبيلُ الحَمْراوِيُّ الشَّبَكِيّ
rubrospinal tract السَّبيلُ الحَمْراوِيُّ النُّخاعِيّ
Schultze 's tract (semilunar tract) سَبيلُ شولتز (السَّبيلُ الهِلاَلِيّ)
seminal tract السَّبيلُ المَنَوِيّ
sensory tract سَبيلٌ حِسِّيّ
septomarginal tract السَّبيلُ الحاجِزِيُّ الهامِشِيّ
solitary tract of medulla oblongata السَّبيلُ المُفْرَدُ للبَصَلَة
spinal tract of trigeminal nerve السَّبيلُ النُّخاعِيُّ للثُّلاثِيِّ التَّوائِم
spinocervicothalamic tract السَّبيلُ النُّخاعِيُّ الرَّقَبِيُّ المِهادِيّ
spino-olivary tract السَّبيلُ النُّخاعِيُّ الزَّيتونِيّ
spinotectal tract السَّبيلُ النُّخاعِيُّ السَّقْفِيّ
Spitzka 's tract (tractus dorsolateralis) سَبيلُ سبايتزكا (السَّبيلُ الظَّهْرانِيُّ الوَحْشِيّ)
strionigral tract السَّبيلُ المُخَطَّطِيُّ السَّوداوِيّ
striorubral tract السَّبيلُ المُخَطَّطِيُّ الحَمْراوِيّ
striothalamic tract السَّبيلُ المُخَطَّطِيُّ المِهادِيّ
sulcomarginal tract السَّبيلُ التَّلَمِيُّ الهامِشِيّ
supraopticohypophyseal tract السَّبيلُ فَوقَ البَصَرِيّ النُّخامِيّ
tectobulbar tract السَّبيلُ السَّقْفِيُّ البَصَلِيّ
tectocerebellar tract السَّبيلُ السَّقْفِيُّ المُخَيخِيّ
tectorubral tract السَّبيلُ السَّقْفِيُّ الحَمْراوِيّ
tectospinal tract السَّبيلُ السَّقْفِيُّ النُّخاعِيّ
tectotegmental tract السَّبيلُ السَّقْفِيُّ السَّقيفِيّ
tegmental tract السَّبيلُ السَّقيفِيّ
tegmento-olivary tract السَّبيلُ السَّقيفِيُّ الزَّيتونِيّ
tegmentospinal tract السَّبيلُ السَّقيفِيُّ النُّخاعِيّ
temporofrontal tract السَّبيلُ الصُّدْغِيُّ الجَبْهِيّ
temporopontile tract (temporopontine tract) السَّبيلُ الصُّدْغِيُّ الجِسْرِيّ
thalamocortical tract السَّبيلُ المِهادِيُّ القِشْرِيّ
thalamohypothalamic tract السَّبيلُ المِهادِيُّ الوِطائِيّ
thalamo-occipital tract السَّبيلُ المِهادِيُّ القَذالِيّ
thalamo-olivary tract السَّبيلُ المِهادِيُّ الزَّيتونِيّ
tract of Bruce and Muir (fasciculus septomarginalis) سَبيلُ بروس ومور (الحُزْمَةُ الحاجِزِيَّةُ الحافَوِيَّة)
tract of Meynert (tractus habenulo-interpeduncularis) سَبيلُ ماينرت (السَّبيلُ العِنانِيُّ بَينَ السُّوَيقَتَين)
tract of Vicq d'Azyr (fasciculus mamillothalamicus) سَبيلُ فيك دازير (الحُزْمَةُ الحَلَمِيَّةُ المِهادِيَّة)
transverse peduncular tract السَّبيلُ السُّوَيقِيُّ المُسْتَعْرِض
triangular tract (tractus olivospinalis) السَّبيلُ المُثَلَّثِيّ (السَّبيلُ الزَّيتونِيُّ النُّخاعِيّ)

triangular tract of Philippe-Gombault السَّبيلُ المُثَلَّثِيُّ المَنْسُوبُ لفيليب-غُومبولت

trigeminothalamic tract (lemniscus trigeminalis) السَّبيلُ الثُّلاثِيُّ التَّوائِم المِهادِيّ (فَتيلُ الثُّلاثِيُّ التَّوائِم)

tuberohypophysial tract السَّبيلُ الأُحْدوبِيُّ النُّخامِيّ

tuberoinfundibular tract السَّبيلُ الأُحْدوبِيُّ القِمْعِيّ

urinary tract السَّبيلُ البَولِيّ

urogenital tract السَّبيلُ البَولِيُّ التَّناسُلِيّ

uveal tract (tunica vasculosa bulbi TA) السَّبيلُ العِنَبِيّ (الغِلالَةُ الوِعائِيَّةُ للمُقْلَة)

ventral spinocerebellar tract السَّبيلُ النُّخاعِيُّ المُخَيخِيُّ البَطْنانِيّ

ventral spinothalamic tract السَّبيلُ النُّخاعِيُّ المِهادِيُّ البَطْنانِيّ

vestibulocerebellar tract السَّبيلُ الدِّهْليزِيُّ المُخَيخِيّ

vestibulo-ocular tract السَّبيلُ الدِّهْليزِيُّ العَينِيّ

vestibulospinal tract السَّبيلُ الدِّهْليزِيُّ النُّخاعِيّ

**tractus TA** [pl. tractus] **سَبيل** [ج: سُبُل]

tractus bulboreticulospinalis TA السَّبيلُ البَصَلِيُّ الشَّبَكِيُّ النُّخاعِيّ

tractus centralis thymi السَّبيلُ التُّوتِيُّ المَرْكَزِيّ

tractus cerebellorubralis TA السَّبيلُ المُخَيخِيُّ الحَمْراوِيّ

tractus cerebellothalamicus السَّبيلُ المُخَيخِيُّ المِهادِيّ

tractus corticohypothalamicus TA السَّبيلُ القِشْرِيُّ الوِطائِيّ

tractus corticonuclearis TA السَّبيلُ القِشْرِيُّ النَّوَوِيّ

tractus corticopontinus TA السَّبيلُ القِشْرِيُّ الجِسْرِيّ

tractus corticospinalis anterior TA السَّبيلُ القِشْرِيُّ النُّخاعِيُّ الأَمامِيّ

tractus corticospinalis lateralis TA السَّبيلُ القِشْرِيُّ النُّخاعِيُّ الوَحْشِيّ

tractus corticospinalis ventralis TA السَّبيلُ القِشْرِيُّ النُّخاعِيُّ البَطْنانِيّ

tractus dentatothalamicus TA السَّبيلُ المُسَنَّنِيُّ المِهادِيّ

tractus dorsolateralis TA السَّبيلُ الظَّهْرانِيُّ الوَحْشِيّ

tractus frontopontinus TA السَّبيلُ الجَبْهِيُّ الجِسْرِيّ

tractus habenulo-interpeduncularis TA السَّبيلُ العِنانِيُّ بَينَ السُّوَيقِيّ

tractus hypothalamo-hypophysialis TA السَّبيلُ الوِطائِيُّ النُّخامِيّ

tractus iliopubicus السَّبيلُ الحَرْقَفِيُّ العانِيُّ

tractus mesencephalicus nervi trigeminalis TA السَّبيلُ الدِّماغِيُّ المُتَوَسِّطِيُّ للثُّلاثِيِّ التَّوائِم

tractus occipitopontinus TA السَّبيلُ القَذالِيُّ الجِسْرِيّ

tractus olfactorius TA السَّبيلُ الشَّمِّيّ

tractus olivocerebellaris TA السَّبيلُ الزَّيتونِيُّ المُخَيخِيّ

tractus olivocochlearis TA السَّبيلُ الزَّيتونِيُّ القَوقَعِيّ

tractus olivospinalis TA السَّبيلُ الزَّيتونِيُّ النُّخاعِيّ

tractus opticus TA السَّبيلُ البَصَرِيّ

tractus paraventriculohypophysialis TA السَّبيلُ النُّخامِيُّ المُجاوِرُ للبُطَين

tractus parietopontinus السَّبيلُ الجِدارِيُّ الجِسْرِيّ

tractus pontoreticulospinalis TA السَّبيلُ الجِسْرِيُّ الشَّبَكِيُّ النُّخاعِيّ

tractus reticulospinalis TA السَّبيلُ الشَّبَكِيُّ النُّخاعِيّ

tractus rubrospinalis TA السَّبيلُ الحَمْراوِيُّ النُّخاعِيّ

tractus solitarius medullae oblongatae TA السَّبيلُ المُفْرَدُ البَصَلِيّ

tractus spinalis nervi trigeminalis TA السَّبيلُ النُّخاعِيُّ للثُّلاثِيِّ التَّوائِم

tractus spino-olivaris TA السَّبيلُ النُّخاعِيُّ الزَّيتونِيّ

tractus spinocerebellaris anterior TA السَّبيلُ النُّخاعِيُّ المُخَيخِيُّ الأَمامِيّ

tractus spinocerebellaris dorsalis السَّبيلُ النُّخاعِيُّ المُخَيخِيُّ الظَّهْرانِيّ

tractus spinocerebellaris posterior TA السَّبيلُ النُّخاعِيُّ المُخَيخِيُّ الخَلْفِيّ

tractus spinocerebellaris ventralis السَّبيلُ النُّخاعِيُّ المُخَيخِيُّ البَطْنانِيّ
tractus spinoreticularis السَّبيلُ النُّخاعِيُّ الشَّبَكِيّ
tractus spinotectalis TA السَّبيلُ النُّخاعِيُّ السَّقْفِيّ
tractus spinothalamicus anterior TA السَّبيلُ النُّخاعِيُّ المِهادِيُّ الأَمامِيّ
tractus spinothalamicus lateralis السَّبيلُ النُّخاعِيُّ المِهادِيُّ الوَحْشِيّ
tractus spinothalamicus ventralis السَّبيلُ النُّخاعِيُّ المِهادِيُّ البَطْنانِيّ
tractus spiralis foraminosus TA السَّبيلُ الثُّقْبِيُّ الحَلَزُونِيّ
tractus subarcuatus السَّبيلُ تَحْتَ المُقَوَّسَة
tractus supraopticohypophysialis TA السَّبيلُ فَوقَ البَصَرِيِّ النُّخامِيّ
tractus tectobulbaris السَّبيلُ السَّقْفِيُّ البَصَلِيّ
tractus tectospinalis TA السَّبيلُ السَّقْفِيُّ النُّخاعِيّ
tractus tegmentalis centralis TA السَّبيلُ السَّقيفِيُّ المَرْكَزِيّ
tractus temporopontinus السَّبيلُ الصُّدْغِيُّ الجِسْرِيّ
tractus trigeminothalamicus السَّبيلُ الثُّلاثِيُّ التَّوائِمِ المِهادِيّ
tractus vestibulospinalis TA السَّبيلُ الدِّهليزِيُّ النُّخاعِيّ

**tragal** **زَنَمِيّ**
**tragi** **الغَفيرَة؛ شَعْرُ الأُذُن**
**tragic** **زَنَمِيّ**
tragic incisure الثُّلْمَةُ الزَّنَمِيَّة
**tragion** **الزُّنَيمَى** (نقطة على الحافة العلوية للزنمة)
**tragus TA** **زَنَمَة**
**trans-** سابقة بمعنى **عَبْرَ؛ بطَرِيْق**
**transcalvarial** **بطَرِيقِ القُبَّة**
**transcanal** **بطَرِيْقِ القَناة**
**transcendental anatomy** **التَّشريحُ التَّصَوُّرِيّ**
**transhiatal** **بطَرِيقِ الفُرْجَة**
**transiliac** **بَينَ الحَرْقَفَتَين**
**transinsular** **بطَرِيقِ الجَزيرَة**
**transischiac** **بَينَ الإِسْكَين**
**transisthmian** **بطَرِيقِ البَرْزَخ**
**translateral** **عَبْرَ الجانِبَين**
**transmeatal** **بطَرِيقِ الصِّماخ**
**transparent** **شَفَّاف**
transparent media of the eye الأَوساطُ الشَّفَّافَةُ للعَين
**transperitoneal** **بطَرِيقِ الصِّفاق**
**transpyloric plane** **المُسْتَوَى المُقاطِعُ للبَوَّاب؛ المُسْتَوَى العابِرُ للبَوَّاب**
**transseptal** **عَبْرَ الحَاجِز**
transseptal ligament رِباطٌ عَبْرَ الحَاجِز
**transsphenoidal** **بطَرِيْقِ الوَتِدِيّ**
**transsternal** **عَبْرَ القَصّ**
**transtemporal** **عابِرٌ للصُّدْغِيّ**
transtemporal fissure الشَّقُّ العابِرُ للصُّدْغِيّ
**transtentorial** **بطَرِيْقِ الخَيمَة**
**transthalamic** **عَبْرَ المِهاد**
**transtympanic** **بطَرِيْقِ غِشاءِ الطَّبْل**
**transverse, transversalis TA** **مُسْتَعْرِض**
transverse arch of foot (arcus pedis transversalis TA) القَوسُ المُسْتَعْرِضَةُ للقَدَم
transverse artery of face الشِّرْيانُ المُسْتَعْرِضُ الوَجْهِيّ
transverse artery of neck الشِّرْيانُ المُسْتَعْرِضُ الرَّقَبِيّ
transverse crest of internal auditory meatus العُرْفُ المُسْتَعْرِضُ للصِّماخِ الباطِنِ للأُذُن
transverse diameter القُطْرُ المُسْتَعْرِض
transverse diameter of pelvic outlet القُطْرُ المُسْتَعْرِضُ لمَخْرَجِ الحَوض
transverse diameter of pelvis القُطْرُ المُسْتَعْرِضُ للحَوض
transverse facial artery الشِّرْيانُ الوَجْهِيُّ المُسْتَعْرِض
transverse fascia اللِّفافَةُ المُسْتَعْرِضَة
transverse fissure (porta hepatis) الشَّقُّ المُسْتَعْرِض (بابُ الكَبِد)

transverse muscle of chin العَضَلَةُ المُسْتَعْرِضَةُ الذَّقْنِيَّة

transverse muscle of nape العَضَلَةُ المُسْتَعْرِضَةُ القَفَوِيَّة

transverse muscle of the tongue العَضَلَةُ المُسْتَعْرِضَةُ لِلِّسان

transverse muscle of thorax العَضَلَةُ المُسْتَعْرِضَةُ الصَّدْرِيَّة

transverse muscle of tongue العَضَلَةُ المُسْتَعْرِضَةُ اللِّسانِيَّة

transverse nerve of neck العَصَبُ المُسْتَعْرِضُ لِلرَّقَبَة

transverse occipital fissure التَّلَمُ القَذالِيُّ المُسْتَعْرِض

transverse part of anterior annular ligament of leg (retinaculum musculorum extensorum pedis superius) الجُزْءُ المُسْتَعْرِضُ لِلرِّباطِ الحَلَقِيِّ الأَمامِيِّ لِلسّاق (القَيْدُ العُلْوِيُّ لِلعَضَلَةِ الباسِطَةِ لِلقَدَم)

transverse plane (horizontal plane) المُسْتَوَى المُسْتَعْرِض (المُسْتَوى الأُفُقِيّ)

transverse process of sacrum (crista sacralis lateralis) النّاتِئُ المُسْتَعْرِضُ لِلعَجُز (العُرْفُ العَجُزِيُّ الوَحْشِيّ)

transverse sulcus of anthelix التَّلَمُ المُسْتَعْرِضُ لِلوَتَرَة (في صيوان الأُذن)

transverse sulcus of heart التَّلَمُ المُسْتَعْرِضُ لِلقَلْب

transverse sulcus of occipital bone التَّلَمُ المُسْتَعْرِضُ لِلعَظْمِ القَذالِيّ

transverse sulcus of parietal bone التَّلَمُ المُسْتَعْرِضُ لِلعَظْمِ الجِدارِيّ

transverse sulcus of temporal bone التَّلَمُ المُسْتَعْرِضُ لِلعَظْمِ الصُّدْغِيّ

transverse suture of Krause (sutura infraorbitalis) الدَّرْزُ المُسْتَعْرِضُ بحسب كَراوس (الدَّرْزُ تَحْتَ الحَجاج)

transverse tarsal articulation المَفْصِلُ الكاحِلِيُّ المُسْتَعْرِض

transverse tubercle of fourth tarsal bone (tuberositas ossis cuboidei) الحُدَيبَةُ المُسْتَعْرِضَةُ لِلعَظْمِ الكاحِلِيِّ الرّابِع (أُحْدوبَةُ العَظْمِ النَّرْدِيّ)

transverse tubule نُبَيباتٌ مُسْتَعْرِضَة

transverse fissure of cerebrum الشَّقُّ المُسْتَعْرِضُ لِلمُخّ

transverse head of adductor hallucis muscle الرَّأْسُ المُسْتَعْرِضُ لِلعَضَلَةِ المُقَرِّبَةِ لِإِبْهامِ القَدَم

transverse head of adductor pollicis muscle الرَّأْسُ المُسْتَعْرِضُ لِلعَضَلَةِ المُقَرِّبَةِ لِإِبْهامِ اليَد

transverse humeral ligament الرِّباطُ المُسْتَعْرِضُ لِلعَضُدِيّ

transverse lie وِضْعَةٌ مُسْتَعْرِضَة

transverse ligament of acetabulum الرِّباطُ المُسْتَعْرِضُ لِلحُقّ

transverse ligament of atlas الرِّباطُ المُسْتَعْرِضُ لِلفَهْقَة

transverse ligament of carpus (retinaculum flexorum manus) الرِّباطُ المُسْتَعْرِضُ لِلرُّسْغ (قَيْدُ مُثْنِيَةِ اليَد)

transverse ligament of knee الرِّباطُ المُسْتَعْرِضُ لِلرُّكْبَة

transverse ligament of leg (retinaculum musculorum extensorum pedis superius) الرِّباطُ المُسْتَعْرِضُ لِلسّاق (قَيْدُ العَضَلَةِ الباسِطَةِ العُلْوِيَّةِ لِلقَدَم)

transverse ligament of little head of rib (ligamentum capitis costae intra-articulare) الرِّباطُ المُسْتَعْرِضُ لِلرَّأْسِ الصَّغِيرِ لِلضِّلْع (رِباطُ رَأْسِ الضِّلْعِ داخِلَ المَفْصِل)

transverse ligament of pelvis (ligamentum transversum perinei) الرِّباطُ المُسْتَعْرِضُ لِلحَوْض (الرِّباطُ العِجانِيُّ المُسْتَعْرِض)

transverse ligament of tibia (retinaculum musculorum extensorum pedis superius) الرِّباطُ المُسْتَعْرِضُ لِلظُّنْبُوب (قَيْدُ العَضَلَةِ الباسِطَةِ العُلْوِيَّةِ لِلقَدَم)

transverse ligament of wrist (retinaculum flexorum manus) الرِّباطُ المُسْتَعْرِضُ لِلرُّسْغ (قَيْدُ مُثْنِيَةِ اليَد)

transverse lines of sacrum الخُطوطُ المُسْتَعْرِضَةُ لِلعَظْمِ العَجُزِي

transverse muscle of abdomen العَضَلَةُ المُسْتَعْرِضَةُ البَطْنِيَّة

transverse muscle of auricle العَضَلَةُ المُسْتَعْرِضَةُ الأُذُنِيَّة

transverse vein of face الوَرِيدُ المُسْتَعْرِضُ للوَجْه
**transversospinal muscle** **العَضَلَةُ المُسْتَعْرِضَةُ الشَّوكِيَّة**
**trapezial** **مُرَبَّعِيّ**
**trapeziform** **مُرَبَّعِيُّ الشَّكْل**
**trapeziometacarpal** **مُرَبَّعِيٌّ سِنْعِيّ**
**trapezium** **1. مُرَبَّعِيّ 2. العَظْمُ المُرَبَّعِيّ**
trapezium bone (os trapezium) العَظْمُ المُرَبَّعِيّ
trapezium bone of Lyser (os trapezoideum) العَظْمُ المُرَبَّعِيُّ للايزَر (العَظْمُ المُنْحَرِفِيّ)
**trapezius** (musculus trapezius) **العَضَلَةُ شِبْهُ المُنْحَرِفَة**
**trapezoid** (os trapezoideum) **1. شِبْهُ مُنْحَرِف 2. العَظْمُ المُنْحَرِفِيّ**
trapezoid body (corpus trapezoideum) الجِسْمُ المُنْحَرِفِيّ
trapezoid bone (os trapezoideum) العَظْمُ المُنْحَرِفِيّ
trapezoid bone of Henle (processus pterygoideus ossis sphenoidalis) العَظْمُ المُنْحَرِفِيُّ لهِنلي (النَّاتِيءُ الجَناحِيُّ لِلعَظْمِ الوَتِدِيّ)
trapezoid bone of Lyser (os trapezium) العَظْمُ المُنْحَرِفِيُّ بحسب لايزَر (العَظْمُ المُرَبَّعِيّ)
trapezoid ligament الرِّباطُ شِبْهُ المُنْحَرِف
trapezoid line الخَطُّ شِبْهُ المُنْحَرِف
**Traube's semilunar space** **حَيِّزُ تَراوبه الهِلالِيّ** (في فحص الصدر)
**Trautmann's triangle** **مُثَلَّثُ تراوتمان** (لدهليز الأذن)
**trefoil tendon** (centrum tendineum) **وَتَرٌ بشكل وَرَقَةِ البَرْسِيم** (الوَتَرُ المَرْكَزِيّ)
**Treitz's arch** **قَوسُ ترايتز** (بين الشريان القولوني العلوي والوريد المساريقي السفلي)
**Treves' fold** (plica ileocecalis) **طَيَّةُ تريفز** (الثَّنِيَّةُ اللَّفائِفِيَّةُ الأَعْوَرِيَّة)
**tri-** سابقة بمعنى **ثلاثة**
**triad system** (transverse tubule system) **الجِهازُ المُثَلَّثِيّ** (جِهازُ النُّبَيباتِ المُسْتَعْرِضَة)
**triangle** **مُثَلَّث**
triangle of auscultation مُثَلَّثُ التَّسَمُّع
triangle of elbow مُثَلَّثُ المِرْفَق
triangle of election (superior carotid a.) مُثَلَّثُ الاصْطِفاء (المُثَلَّثُ السُّباتِيُّ العُلْوِيّ)
**triangular** **مُثَلَّثِيّ**
triangular bone (os triquetrum) العَظْمُ المُثَلَّثِيّ
triangular bone of tarsus (os triquetrum tarsi) العَظْمُ المُثَلَّثِيُّ الكاحِلِيّ
triangular cartilage of nose الغُضْروفُ المُثَلَّثِيُّ الأَنْفِيّ
triangular crest العُرْفُ المُثَلَّثِيّ [أسنان]
triangular eminence البارِزَةُ المُثَلَّثَة (بارِزَةُ الحُفْرَةِ الأُذُنِيَّةِ المُثَلَّثَة)
triangular fascia of abdomen (ligamentum inguinale reflexum) اللِّفافَةُ المُثَلَّثَةُ البَطْنِيَّة (الرِّباطُ الأُرْبِيُّ المُنْعَكِس)
triangular fascia of Macalister (musculus pyramidalis) اللِّفافَةُ المُثَلَّثَةُ لماك اليستر (العَضَلَةُ الهَرَمِيَّة)
triangular fascia of Quain (ligamentum inguinale reflexum) اللِّفافَةُ المُثَلَّثَةُ لكوين (الرِّباطُ الأُرْبِيُّ المُنْعَكِس)
triangular fold الطَّيَّةُ المُثَلَّثَة
triangular fossa of auricle الحُفْرَةُ المُثَلَّثَةُ للأُذُن
triangular lamella الصُّفاحَةُ المُثَلَّثِيَّة
triangular ligament of abdomen (ligamentum inguinale reflexum) الرِّباطُ المُثَلَّثِيُّ للبَطْن (الرِّباطُ الأُرْبِيُّ المُنْعَكِس)
triangular ligament of Colles (fascia diaphragmatis urogenitalis superior) الرِّباطُ المُثَلَّثِيُّ لكُوليس (اللِّفافَةُ الحِجابِيَّةُ البَولِيَّةُ التَّناسُلِيَّةُ العُلْوِيَّة)
triangular ligament of linea alba (adminiculum linea alba) الرِّباطُ المُثَلَّثِيُّ للخَطِّ الأَبْيَض (مِسْماكُ الخَطِّ الأَبْيَض)
triangular ligament of scapula الرِّباطُ المُثَلَّثِيُّ للكَتِف
triangular ligament of thigh (ligamentum inguinale reflexum) الرِّباطُ المُثَلَّثِيُّ للفَخِذ (الرِّباطُ الأُرْبِيُّ المُنْعَكِس)
triangular ligament of urethra (ligamentum puboprostaticum) الرِّباطُ المُثَلَّثِيُّ للإِحْلِيل (الرِّباطُ العانِيُّ البروسْتاتِيّ)

triangular muscle (musculus triangularis) العَضَلَةُ المُثَلَّثَة

triangular pit of arytenoid cartilage الوَهْدَةُ المَثَلَّثِيَّةُ للغُضْروفِ الطِّرْجِهالِيّ

triangular recess الرَّدْبُ المُثَلَّثِيّ (في الدِّماغ)

triangular tract (tractus olivospinalis) السَّبيلُ المُثَلَّثِيّ (السَّبيلُ الزَّيتونيُّ النُّخاعِيّ)

triangular tract of Philippe-Gombault السَّبيلُ المُثَلَّثِيّ المَنْسُوبُ لفيليب-غُومبولت

**triangularis** **مُثَلَّثِيّ**

**triceps** (العَضَلَةُ) **الثُّلاثِيَّةُ الرُّؤوس**

triceps muscle of arm العَضَلَةُ الثُّلاثِيَّةُ الرُّؤوسِ العضُدِيَّة

triceps muscle of calf, triceps surae العَضَلَةُ الثُّلاثِيَّةُ الرُّؤوسِ الرَّبْلِيَّة

**trichion** **الشُّعَيرَى** (نقطة في القياسات البشرية وهي نقطة تقاطع الخط السهمي الوسطي مع خط الشعر)

**tricipital** 1. **ثُلاَثِيُّ الرُّؤوس** 2. متعلق **بثُلاَثِيَّةِ الرُّؤوس**

**tricorn** **البُطَيْنُ الثُّلاثِيُّ القُرون** (البُطين الوَحْشي للدِّماغ)

**tricuspid** **ثُلاثِيُّ الشُّرَف؛ مُثَلَّثُ الشُّرَف**

tricuspid area باحَةُ مُثَلَّثُ الشُّرَف

tricuspid orifice (ostium atrioventriculare dextrum) الفُوْهَةُ الثُّلاثِيَّةُ الشُّرف (الفُوْهَةُ الأُذَينِيَّةُ البُطَينِيَّةُ اليُمْنى)

tricuspid valve الصِّمامُ الثُّلاثِيُّ الشُّرَف

tricuspid vertebra الفِقْرَةُ الثُّلاثِيَّةُ الشُّرَف

**trifacial** (nervus trigeminus TA) **الوَجْهِيُّ الثُّلاثِيّ** (العَصَبُ الثُّلاثِيُّ التَّوائِم)

**trifurcation** **انْفِراقٌ ثُلاثِيٌّ**

**trigastric** **الثُّلاثِيَّةُ البُطون** (عضلة)

**trigeminal** **ثُلاثِيُّ التَّوائِم**

trigeminal cavity جَوفُ الثُّلاثِيِّ التَّوائِم




**trigeminal nerve العصب الثلاثي التوائم**

trigeminal crest عُرْفُ الثُّلاَثِيِّ التَّوائِم
trigeminal ganglion عُقْدَةُ العَصَبِ الثُّلاَثِيِّ التَّوائِم
trigeminal groove تَلَمُ العَصَبِ الثُّلاَثِيِّ التَّوائِم
trigeminal impression of temporal bone انْطِباعُ الثُّلاَثِيِّ التَّوائِم عَلَى العَظْمِ الصُّدْغِيّ
trigeminal nerve العَصَبُ الثُّلاَثِيُّ التَّوائِم
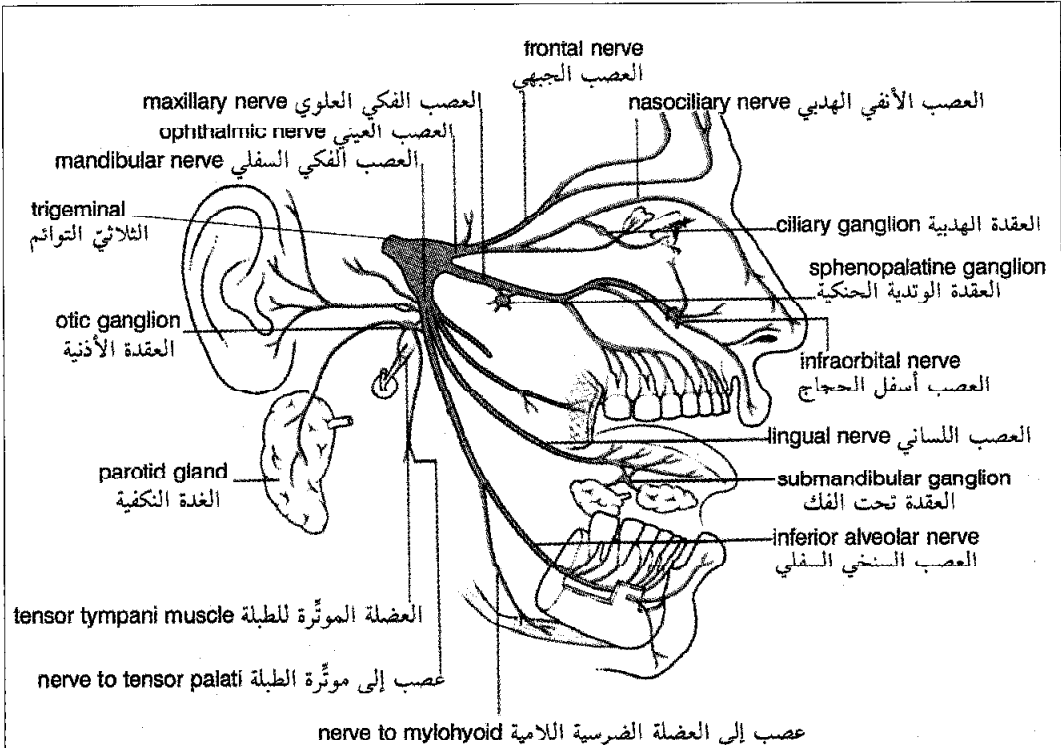

trigeminal neuralgia أَلَمُ العَصَبِ الثُّلاَثِيِّ التَّوائِم
trigeminal notch ثُلْمَةُ الثُلاثِيِّ التَّوائِم

**trigeminothalamic** **ثُلاَثِيُّ التَّوائِم مِهادِيّ**
trigeminothalamic tract (lemniscus trigeminalis) السَّبيلُ الثُّلاَثِيُّ التَّوائِم المِهادِيّ (فَتيلُ الثُّلاَثِيِّ التَّوائِم)

**trigger** **زِناد**
trigger area بَاحَةٌ زِنادِيَّة

**trigona** [sing. trigonum] **مُثَلَّثات** [ف: مُثَلَّث]

**trigone** **مُثَلَّث**
trigone of bladder مُثَلَّثُ المَثانَة
trigone of habenula (habenular trigone) المُثَلَّثُ العِنانِيّ
trigone of hypoglossal nerve مُثَلَّثُ العَصَبِ تَحْتَ اللِّسان
trigone of Reil (trigonum lemnisci) مُثَلَّث رايل (المُثلث الفَتيلي) (في الدماغ)
trigone of vagus nerve مُثَلَّثُ العَصَبِ المُبْهَم

**trigonid** **الثُّلُثات** (الحَدَباتُ الرَّحَوِيَّةُ الثَّلاثُ الأولَى)

**trigonum TA** [pl. trigona] **مُثَلَّث** [ج: مُثَلَّثات]
trigonum acustici المُثَلَّثُ السَّمْعِيّ
trigonum caroticum TA المُثَلَّثُ السُّباتِيّ
trigonum cervicale مُثَلَّثٌ رَقَبِيّ
trigonum cervicale anterius TA المُثَلَّثُ الرَّقَبِيُّ الأَمامِيّ
trigonum cervicale posterius TA المُثَلَّثُ الرَّقَبِيُّ الخَلْفِيّ
trigonum clavipectorale TA المُثَلَّثُ التَّرْقُوِيُّ الصَّدْرِيّ
trigonum collateral ventriculi lateralis المُثَلَّثُ الجَانِبِيُّ لِلبُطَينِ الجانِبِيّ
trigonum collateral ventriculi quarti المُثَلَّثُ الجَانِبِيُّ لِلبُطَينِ الرَّابِع
trigonum coracoacromiale المُثَلَّثُ الغُرابِيُّ الأَخْرَمِيّ
trigonum femorale TA المُثَلَّثُ الفَخِذِيّ
trigonum fibrosum dextrum cordis TA المُثَلَّثُ اللِّيفِيُّ الأَيمَنُ لِلقَلْب
trigonum fibrosum sinistrum cordis TA المُثَلَّثُ اللِّيفِيُّ الأَيسَرُ لِلقَلْب
trigonum habenulae TA المُثَلَّثُ العِنانِيّ
trigonum inguinale TA المُثَلَّثُ الأُرْبِيّ
trigonum interpedunculare الحُفْرَةُ بَينَ السُّوَيقَتَين
trigonum lemnisci TA المُثَلَّثُ الفَتيلِيّ
trigonum lumbare (Petiti) المُثَلَّثُ القَطَنِيُّ لِبيتيتي
trigonum lumbocostale المُثَلَّثُ القَطَنِيُّ الضِّلْعِيّ
trigonum musculare TA المُثَلَّثُ العَضَلِيّ
trigonum nervi hypoglossi TA مُثَلَّثُ العَصَبِ تَحْتَ اللِّسان
trigonum nervi vagi TA مُثَلَّثُ العَصَبِ المُبْهَم
trigonum olfactorium TA المُثَلَّثُ الشَّمِّيّ
trigonum omoclaviculare TA المُثَلَّثُ الكَتِفِيُّ التَّرْقُوِيّ
trigonum sternocostale المُثَلَّثُ القَصِّيُّ الضِّلْعِيّ
trigonum submandibulare TA المُثَلَّثُ تَحْتَ الفَكِّ السُّفْلِيّ
trigonum submentale TA المُثَلَّثُ تَحْتَ الذَّقَنِيّ
trigonum urogenitale المُثَلَّثُ البَولِيُّ التَّناسُلِيّ (الحِجابُ البَولِيُّ التَّناسُلِيّ)
trigonum vagi مُثَلَّثُ العَصَبِ المُبْهَم
trigonum ventriculi lateralis مُثَلَّثُ البُطَينِ الجانِبِيّ

**trilobate, trilobed** **ثُلاَثِيُّ الفُصوص**

**trilocular** **ثُلاَثِيُّ المَساكِن**

**triquetral** **مُثَلَّثِيّ**
triquetral bone (os triquetrum) العَظْمُ المُثَلَّثِيّ
triquetral cartilage (cartilago arytenoidea) الغُضْروفُ المُثَلَّثُ الزَّوايا (الغُضروفُ الطِّرْجهالِيّ)
triquetral ligament (1.ligamentum cricoarytenoideum posterius 2. ligamentum coracoacromiale) الرِّباطُ المثَلَّثِيّ (1. الرِّباطُ الحِلْقِيّ

trochanteric bursa of gluteus minimus muscle الجِرابُ المَدْوَرِيُّ للعَضَلَةِ الأَلْوِيَّةِ الصَّغيرَة
trochanteric bursae of gluteus medius muscle الأجربة المَدْوَرِيَّةِ للعضَلَةِ الأَلْوِيَّةِ المَتَوسِّطَة
trochanteric fossa الحُفْرَةُ المَدْوَرِيَّة
**trochin** (tuberculum minus humeri) **المُدَيور** (الحُدَيبَةُ الصُّغْرَى للعَضُدِ)
**trochiter** (1. trochanter major 2. tuberculum majus humeri) **1. المَدْوَرُ الكَبير 2. الحُدَيبَةُ الكُبْرَى للعَضُدِ**
**trochiterian** **متعلق بالمَدْوَرِ الكَبِيْر**
**trochlea TA** [pl. trochleae] **بَكَرَة** [ج: بَكَرات]
trochlea muscularis TA البَكَرَةُ العَضَلِيَّة
trochlea musculi obliqui superioris bulbi TA, trochlea musculi obliqui superioris oculi بَكَرَةُ العَضَلَةِ المائِلَةِ العُلْوِيَّةِ للمُقْلَة
trochlea of humerus البَكَرَةُ العَضُدِيَّة
trochlea of superior oblique muscle بَكَرَةُ العَضَلَةِ المَائِلَةِ العُلْوِيَّة
trochlea of talus البَكَرَةُ الكَاحِلِيَّة
trochlea peronealis calcanei TA بَكَرَةُ العَقِبِيِّ للشَّظَوِيَّة
trochlea phalangis digitorum manus TA بَكَرَةُ سُلاَمَيَاتِ أَصابعِ اليَدِ
trochlea phalangis digitorum pedis TA بَكَرَةُ سُلاَمَيَاتِ أَصَابعِ القَدَمِ
**trochlear** **بَكَرِيّ**
trochlear eminence البارِزَةُ البَكَرِيَّة
trochlear fossa (fovea trochlearis) حُفْرَةُ البَكَرَة (نُقْرَةُ البَكَرَة)
trochlear fovea النُّقْرَةُ البَكَرِيَّة
trochlear incisure of ulna (incisura trochlearis ulnae) الثُّلْمَةُ البَكَرِيَّةُ للزَّنْد
trochlear nerve العَصَبُ البَكَرِيّ
trochlear process of calcaneus (trochlea peronealis calcanei) النَّاتِئُ البَكَرِيُّ للعَقِبِيّ (البَكَرَةُ الشَّظَوِيَّةُ لعَظْمِ العَقِب)

الطِّرْجِهالِيُّ 2. الرِّباطُ الغُرابِيُّ الأَخْرَمِيّ)
triquetral ligament of foot (ligamentum calcaneofibulare) الرِّباطُ المُثَلَّثِيُّ للقَدَم (الرِّباطُ العَقِبِيُّ الشَّظَوِيّ)
triquetral ligament of scapula (ligamentum transversum scapulae inferius) الرِّباطُ المُثَلَّثِيُّ للكَتِف (الرِّباطُ المُسْتَعْرِضُ السُّفْلِيُّ لِلكَتِف)
**triquetrous** (triangular) **مُثَلَّثِيّ**
triquetrous cartilage الغُضْروفُ المُثَلَّثِيّ (الغُضْروفُ الطِّرْجِهالِيّ)
**triquetrum** **مُثَلَّثِيّ؛ ثُلاثِيُّ الأَرْكان**
**triradiate** **ثُلاثِيُّ الشُّعَب**
triradiate cartilage الغُضْروفُ الثُّلاثِيُّ الشُّعَب
**triradiation** **تَشَعُّعٌ ثُلاثِيّ**
**trisplanchnic** **ثُلاثِيُّ الأَحْشاء**
**trisulcate** **ثُلاثِيُّ الأَتْلام**
**triticeal** **قَمْحِيّ**
triticeal cartilage (cartilago triticea TA) الغُضْروفُ القَمْحِيُّ
**triticeous** **قَمْحِيّ**
triticeous node (cartilago triticea) العُقْدَةُ القَمْحِيَّة (الغُضْروفُ القَمْحِيّ)
triticeous nodule (cartilago triticea) العُقَيْدَةُ القَمْحِيَّة (الغُضْروفُ القَمْحِيّ)
**triticeum** **قَمْحِيّ**
**tritubercular** **ثُلاثِيُّ الحُدَيبات**
**trivalve** **صِمامٌ ثُلاثِيُّ الشُّرُفات**
**trizonal** **ثُلاثِيُّ المَناطِق**
**trochanter TA** **مَدْوَر**
trochanter major TA المَدْوَرُ الكَبير
trochanter minor TA المَدْوَرُ الصَّغير
trochanter tertius TA (third trochanter) المَدْوَرُ الثَّالِث
**trochanterian, trochanteric** **مَدْوَرِيّ**
trochanteric bursa of gluteus maximus muscle الجِرابُ المَدْوَرِيُّ للعَضَلَةِ الأَلْوِيَّةِ الكَبيرَة

trochlear spine الشَّوكَةُ البَكَرِيَّة

trochlear tubercle (spina trochlearis) الحُدَيبَةُ البَكَرِيَّة (الشَّوكَةُ البَكَرِيَّة)

**trochleariform** **بَكَرِيُّ الشَّكل**

**trochlearis** **بَكَرِيّ**

**trochoid** **شَبيهُ البَكَرَة**

trochoid joint, trochoidal articulation, trochoides (pivot joint) مَفْصِلٌ بَكَرِيّ (مَفصِلٌ صائِرِيّ)

**Trolard's net** (plexus venosus canalis hypoglossi) **شَبَكَةُ ترولارد** (الضَّفيرَةُ الوَريدِيَّةُ لِلنَّفَقِ تَحتَ اللِّسان)

**Trolard's plexus** (plexus venosus canalis hypoglossi) **ضَفيرَةُ ترولارد** (القناة الوَريدِيَّةُ تَحتَ اللِسانِ)

**Trolard's vein** (vena anastomotica superior) **وَريدُ ترولار** (الوَريدُ التَّفاغُرِيُّ العُلْوِيّ)

**trophic** **غاذٍ؛ تَغْذَوِيّ؛ اغْتِذائِيّ**

trophic center مَرْكَزٌ اغْتِذائِيّ

trophic layer (entoderm) الطَّبَقَةُ الغاذِيَة (الأَديمُ الباطِن)

trophic nerve عَصَبٌ تَغْذَوِيّ

trophic nucleus (macronucleus) النَّواةُ التَّغْذَوِيَّة (النَّوَاةُ الكِبْرَوِيَّة)

**true** **حَقيقِيّ**

true conjugate المُتَقارِنُ الحَقيقِيُّ

true neck of humerus العُنُقُ الحَقيقِيُّ لِعَظْمِ العَضُد (العُنُقُ التَّشريحِيُّ لِعَظْمِ العَضُد)

true suture (sutura vera) دَرْزٌ حَقيقِيّ

true vertebrae فِقْراتٌ حَقيقِيَّة

**truncal** **جِذْعِيّ**

**trunci** [sing. truncus] **جُذوع** [ف: جِذْع]

trunci intestinales TA الجُذوعُ المِعَوِيَّة

trunci lumbales (dexter et sinister) الجِذوعُ القَطَنِيَّة (اليُمْنَى واليُسْرَى)

trunci plexus brachialis TA جُذوعُ الضَّفيرَةِ العَضُدِيَّة

**truncus TA** [pl. trunci] **جِذْع** [ج: جُذوع]

truncus brachiocephalicus TA الجِذْعُ العَضُدِيُّ الرَّأْسِيّ

truncus bronchomediastinalis الجِذْعُ القَصَبِيُّ المَنْصِفِيّ

truncus bronchomediastinalis dexter TA الجِذْعُ القَصَبِيُّ المَنْصِفِيُّ الأَيمَن

truncus bronchomediastinalis sinister الجِذْعُ القَصَبِيُّ المَنْصِفِيُّ الأَيسَر

truncus coeliacus TA الجِذْعُ البَطْنِيّ

truncus corporis callosi TA جِذْعُ الجِسْمِ الثَّفَنِيّ

truncus costocervicalis TA الجِذْعُ الضِّلْعِيُّ الرَّقَبِيّ

truncus encephalicus جِذْعُ الدِّماغ

truncus fasciculi atrioventricularis TA جِذْعُ الحُزْمَةِ الأُذَينِيَّةِ البُطَينِيَّة

truncus inferior plexus brachialis TA الجِذْعُ السُّفْلِيُّ لِلضَّفيرَةِ العَضُدِيَّة

truncus jugularis dexter TA الجِذْعُ الوِداجِيُّ الأَيمَن

truncus jugularis sinister TA الجِذْعُ الوِداجِيُّ الأَيسَر

truncus linguofacialis TA الجِذْعُ اللِّسانِيُّ الوَجْهِيّ

truncus lumbosacralis TA الجِذْعُ القَطَنِيُّ العَجُزِيّ

truncus medius plexus brachialis TA الجِذْعُ الوَسَطِيُّ لِلضَّفيرَةِ العَضُدِيَّة

truncus pulmonalis TA الجِذْعُ الرِّئَوِيّ

truncus subclavius dexter TA الجِذْعُ تَحتَ التَّرْقُوَةِ الأَيمَن

truncus subclavius sinister TA الجِذْعُ تَحتَ التَّرْقُوَةِ الأَيسَر

truncus superior plexus brachialis TA الجِذْعُ العُلْوِيُّ لِلضَّفيرَةِ العَضُدِيَّة

truncus sympatheticus TA الجِذْعُ الوُدِّيّ

truncus vagalis anterior TA الجِذْعُ المُبْهَمِيُّ الأَمامِيّ

truncus vagalis posterior TA الجِذْعُ المُبْهَمِيُّ الخَلْفِيّ

**trunk** **جِذْع**

trunk index المَنْسَبُ الجِذْعِيّ

trunk of accessory nerve جِذْعُ العَصَبِ الأَضافِيّ

trunk of atrioventricular bundle جِذْعُ الحُزْمَةِ الأُذَينِيَّةِ البُطَينِيَّة

trunk of corpus callosum جِذْعُ الجِسْمِ الثَّفَنِيّ

**tuba** [pl. tubae] 1. **البوق** (الرَّحِمِيّ) 2. **النَّفير** (السَّمْعِيّ) 3. **أُنبوب**

tuba acustica, tuba auditoria TA النَّفير

tuba uterina Fallopii, tuba uterina TA (Fallopii) البوق

**tubae** [sing. tuba] **أنابيب** [ف: أنبوب]

**tubal** **أُنْبوبِيّ**

tubal canal (semicanalis tubae auditivae) النَّفَقُ النَّفِيْرِيّ (الميزابةُ النَّفيرِيَّة)

tubal cartilage غُضْروفُ النَّفير

tubal extremity of ovary النِّهايَةُ البوقِيَّةُ للمَبيض

tubal prominence (torus tubarius) الشَّامِخَةُ النَّفيرِيَّة (الحَيْدُ النَّفيرِيّ)

tubal protuberance (torus tubarius) النَّاشِزَةُ النَّفيرِيَّة (الحَيدُ النَّفيرِيّ)

tubal sphincter مَصَرَّةُ البُوْق

tubal tonsil اللَّوزَةُ النَّفيرِيَّة

**tube** 1. **البوق** (الرَّحِمِيّ) 2. **النَّفير** (السَّمْعِيّ) 3. **أُنْبوب**

**tuber TA** **حَدَبَة**

tuber angle زاوِيَةُ الحَدَبَة

tuber calcanei TA حَدَبَةُ العَقِبِيّ

tuber cinereum TA الحَدَبَةُ الرَّمادِيَّة

tuber frontale TA الحَدَبَةُ الجَبْهِيَّة

tuber ischiadicum TA, tuber ischiale الحَدَبَةُ الإسْكِيَّة

tuber maxillare حَدَبَةُ الفَكِّ العُلْوِيّ

tuber omentale hepatis TA الحَدَبَةُ الثَّرْبِيَّةُ للكَبِد

tuber omentale pancreatis TA الحَدَبَةُ الثَّرْبِيَّةُ للبَنكرياس

tuber parietale TA الحَدَبَةُ الجِدارِيَّة

tuber vermis TA حَدَبَةُ الدودَة

**tubera** [sing. tuber] **حَدَبات** [ف: حَدَبَة]

**tuberal** **حَدَبِيّ**

tuberal nuclei النَّوى الحَدَبِيَّة

**tubercle** **حُدَيبَة**

tubercle of anterior scalene muscle حُدَيبَةُ العَضَلَةِ الأَخْمَعِيَّةِ الأَمامِيَّة

tubercle of crown of tooth حُدَيبَةُ تاجِ السِّنّ

tubercle of greater multangular bone (tuberculum ossis trapezii) حُدَيبَةُ العَظْمِ الكَبيرِ المُتَعَدِّدِ الأَضْلاع (حُدَيبَةُ العَظْمِ المُرَبَّعِيّ)

tubercle of humerus (capitulum humeri) الحُدَيبَةُ العَضُدِيَّة (رُؤَيْسُ العَضُدِيّ)

tubercle of iliac crest حُدَيبَةُ عُرْفِ الحَرْقَفَة

tubercle of navicular bone حُدَيبَةُ العَظْمِ الزَّوْرَقِيّ

tubercle of nucleus cuneatus حُدَيبَةُ النَّواةِ الإِسْفينِيَّة

tubercle of nucleus gracilis حُدَيبَةُ النَّواةِ النَّاحِلَة

tubercle of philtrum حُدَيبَةُ النَّثْرَة

tubercle of rib الحُدَيبَةُ الضِّلْعِيَّة

tubercle of Rolando (tuberculum trigeminale) حُدَيبَةُ رولاندو (حُدَيبَةُ الثُّلاثِيِّ التَّوائِم)

tubercle of root of zygoma (tuberculum articulare ossis temporalis) حُدَيبَةُ جَذْرِ الوَجْنَة (الحُدَيبَةُ المَفْصِلِيَّةُ للعَظْمِ الصُّدْغِيّ)

tubercle of Santorini (tuberculum corniculatum) حُدَيبَةُ سانتوريني (الحُدَيبَةُ القُرَينِيَّة)

tubercle of scaphoid bone حُدَيبَةُ العَظْمِ الزَّوْرَقِيّ

tubercle of sella turcica حُدَيبَةُ السَّرْجِ التُّرْكِيّ

tubercle of tibia (eminentia inter condylaris) حُدَيبَةُ الظُّنْبوب (البارِزَةُ بَينَ اللُّقْمَتَين)

tubercle of trapezium حُدَيبَةُ العَظْمِ المُرَبَّعِيّ

tubercle of ulna (tuberositas ulnae) الحُدَيبَةُ الزَّنْدِيَّة (الأُحْدوبَةُ الزَّنْدِيَّة)

tubercle of upper lip حُدَيبَةُ الشَّفَةِ العُلْوِيَّة

tubercle of zygoma (tuberculum articulare ossis temporalis) الحُدَيبَةُ الوَجْنِيَّة (الحُدَيبَةُ المَفْصِلِيَّةُ للعَظْمِ الصُّدْغِيّ)

**tubercula** [sing. tuberculum] **حُدَيْبات** [ف: حُدَيبَة]

**tubercular** **حُدَيْبِيّ**

**tuberculate, tuberculated** **مُحَوْدَب**

**tuberculum TA** [pl. tubercula] **حُدَيبَة** [ج: حُدَيْبات]

tuberculum acusticum الحُدَيبَةُ السَّمْعِيَّة

tuberculum adductorium femoris TA حُدَيبَةُ العَضَلَةِ المُقَرِّبَةِ الفَخِذِيَّة
tuberculum anterius atlantis TA الحُدَيبَةُ الأَمامِيَّةُ للفَهْقَة
tuberculum anterius thalami TA الحُدَيبَةُ الأَمامِيَّةُ للمِهاد
tuberculum anterius vertebrae cervicalis sextae TA الحُدَيبَةُ الأَمامِيَّةُ للفِقْرَةِ الرَّقَبِيَّةِ السَّادِسَة
tuberculum anterius vertebrarum cervicalium الحُدَيبَةُ الأَمامِيَّةُ للفِقْرَةِ الرَّقَبِيَّة
tuberculum arthriticum حُدَيبَةٌ مَفْصِلِيَّة (نقرسية)
tuberculum articulare ossis temporalis TA الحُدَيبَةُ المَفْصِلِيَّةُ للعَظْمِ الصُّدْغِيّ
tuberculum auriculae (Darwini) الحُدَيبَةُ الأُذُنِيَّة (الداروينية)
tuberculum auriculare TA الحُدَيبَةُ الأُذُنِيَّة
tuberculum calcanei TA الحُدَيبَةُ العَقِبِيَّة
tuberculum caroticum vertebrae cervicalis sextae الحُدَيبَةُ السُّباتِيَّةُ للفِقْرَةِ الرَّقَبِيَّةِ السَّادِسَة
tuberculum conoideum TA الحُدَيبَةُ المَخْرُوطِيَّة (للتَّرْقوة)
tuberculum corniculatum (Santorini) الحُدَيبَةُ القُرَيْنِيَّة (المَنْسوبَة لسَانتوريني)
tuberculum corniculatum TA الحُدَيبَةُ القُرَيْنِيَّة
tuberculum coronae dentis حُدَيبَةُ تاجِ السِّنّ
tuberculum costae TA الحُدَيبَةُ الضِّلْعِيَّة
tuberculum cuneatum TA حُدَيبَةُ النَّواةِ الإِسْفينِيَّة
tuberculum cuneiforme (Wrisbergi) الحُدَيبَةُ الإِسْفينِيَّةُ الشَّكْل (المَنْسوبَةُ لرويسبيرغ)
tuberculum cuneiforme TA الحُدَيبَةُ الإِسْفينِيَّةُ الشَّكْل
tuberculum dentale TA حُدَيبَةٌ سِنِّيَّة
tuberculum dorsale radii TA الحُدَيبَةُ الظَّهْرانِيَّةُ للكُعْبُرَة
tuberculum epiglotticum TA الحُدَيبَةُ اللِّسانَ-مِزْمارِيَّة
tuberculum geniale الحُدَيبَةُ الذَّقَنِيَّةُ للفَكّ
tuberculum gracile TA حُدَيبَةُ النَّواةِ النَّاحِلَة
tuberculum hypoglossi حُدَيبَةُ العَصَبِ تَحْتَ اللِّسان
tuberculum iliacum TA الحُدَيبَةُ الحَرْقَفِيَّة
tuberculum impar الحُدَيبَةُ المُفْرَدَة [جنين]
tuberculum infraglenoidale TA الحُدَيبَةُ تَحْتَ الحُقَّة
tuberculum intercondylare laterale TA الحُدَيبَةُ الوَحْشِيَّةُ بَينَ اللُّقْمَتَين
tuberculum intercondylare mediale TA الحُدَيبَةُ الإِنْسِيَّةُ بَينَ اللُّقْمَتَين
tuberculum intercondyloideum الحُدَيبَةُ بَينَ اللُّقْمَتَين
tuberculum intercondyloideum laterale الحُدَيبَةُ الوَحْشِيَّةُ بَينَ اللُّقْمَتَين
tuberculum intercondyloideum mediale الحُدَيبَةُ الإِنْسِيَّةُ بَينَ اللُّقْمَتَين
tuberculum intervenosum TA (Lowerii) الحُدَيبَةُ بَينَ الوَرِيدِيَّة (المَنْسوبَةُ للُويري)
tuberculum jugulare ossis occipitalis TA الحُدَيبَةُ الوِداجِيَّةُ للعَظْمِ القَذالِيّ
tuberculum labii superioris TA الحُدَيبَةُ الشَّفَوِيَّةُ العُلْوِيَّة
tuberculum laterale processus posterioris tali TA حُدَيبَةُ النَّاتِىءِ الوَحْشِيِّ الخَلْفِيِّ للكَاحِلِ
tuberculum majus humeri TA الحُدَيبَةُ الكَبِيْرَةُ للعَضُدِيّ
tuberculum marginale ossis zygomatici TA الحُدَيبَةُ الحافِوِيَّةُ للعَظْمِ الوَجْنِيّ
tuberculum mediale processus posterioris tali TA حُدَيبَةُ النَّاتِئِ الإِنْسِيِّ الخَلْفِيِّ للكَاحِل
tuberculum mentale mandibulae TA الحُدَيبَةُ الذَّقَنِيَّةُ للفَكِّ السُّفْلِيّ
tuberculum minus humeri TA الحُدَيبَةُ الصَّغِيْرَةُ للعَضُدِيّ
tuberculum musculi scaleni anterioris TA حُدَيبَةُ العَضَلَةِ الأَخْمَعِيَّةِ الأَمامِيَّة
tuberculum nuclei cuneati حُدَيبَةُ النَّواةِ الإِسْفينِيَّة
tuberculum nuclei gracilis TA حُدَيبَةُ النَّواةِ النَّاحِلَة
tuberculum obturatorium anterius TA حُدَيبَةُ

**tuberositas TA** [pl. tuberositates] [ج: أحاديب] **أُحْدوبَة**
tuberositas coracoidea الأُحْدوبَةُ الغُرابِيَّة
tuberositas deltoidea humeri الأُحْدوبَةُ الدَّالِيَّةُ للعَضُدِيّ
tuberositas femoris externa الأُحْدوبَةُ الوَحْشِيَّةُ للفَخِذِيّ
tuberositas femoris interna الأُحْدوبَةُ الإنْسِيَّةُ للفَخِذِيّ
tuberositas glutea femoris TA الأُحْدوبَةُ الأَلَوِيَّةُ للفَخِذِيّ
tuberositas iliaca TA الأُحْدوبَةُ الحَرْقَفِيَّة
tuberositas infraglenoidalis الأُحْدوبَةُ تَحْتَ الحُقّ
tuberositas masseterica TA أُحْدوبَةُ الماضِغَة
tuberositas musculi serrati anterioris TA أُحْدوبَةُ العَضَلَةِ المِنْشارِيَّةِ الأَمامِيَّة
tuberositas ossis cuboidei TA أُحْدوبَةُ العَظْمِ النَّرْدِيّ
tuberositas ossis metatarsalis primi TA أُحْدوبَةُ العَظْمِ المِشْطِيِّ الأَوَّل
tuberositas ossis metatarsalis quinti TA أُحْدوبَةُ العَظْمِ المِشْطِيِّ الخامِس
tuberositas ossis navicularis TA أُحْدوبَةُ العَظْمِ الزَّوْرَقِيّ
tuberositas phalangis distalis manus TA الأُحْدوبَةُ السُّلامِيَّةِ القاصِيَةِ لإصْبَعِ اليَد
tuberositas phalangis distalis pedis TA الأُحْدوبَةُ السُّلامِيَّةِ القاصِيَةِ لإصْبَعِ القَدَم
**tuberosity** **أُحْدوبَة**
tuberosity for anterior serratus muscle أُحْدوبَةُ العَضَلَةِ المِنْشارِيَّةِ الأَمامِيَّة
tuberosity injection حُقْنَةُ الأُحْدوبَةِ (الفَكِّيَّة)
tuberosity of calcaneus (tuber calcanei) أُحْدوبَةُ العَقِبِيّ (حَدَبَةُ العَقِبِيّ)
tuberosity of clavicle (impressio ligamenti costoclavicularis) الأُحْدوبَةُ التَّرْقُوِيَّة (انْطِباعُ الرِّباطِ الضِّلْعِيِّ التَّرْقُوِيّ)
tuberosity of cuboid bone أُحْدوبَةُ العَظْمِ النَّرْدِيّ

العَضَلَةِ المُسِدَّةِ الأَمامِيَّة
tuberculum obturatorium posterius TA حُدَيبَةُ العَضَلَةِ المُسِدَّةِ الخَلْفِيَّة
tuberculum ossis navicularis TA حُدَيبَةُ العَظْمِ القَارِبِيّ
tuberculum ossis scaphoidei TA حُدَيبَةُ العَظْمِ القَارِبِيّ
tuberculum ossis trapezii TA حُدَيبَةُ العَظْمِ المُرَبَّعِيّ
tuberculum pharyngeum TA الحُدَيبَةُ البُلْعومِيَّة
tuberculum posterius atlantis TA الحُدَيبَةُ الخَلْفِيَّةُ للفَهْقَة
tuberculum posterius vertebrae cervicalis sextae TA الحُدَيبَةُ الخَلْفِيَّةُ للفِقْرَةِ الرَّقَبِيَّةِ السَّادِسَة
tuberculum posterius vertebrarum cervicalium الحُدَيبَةُ الخَلْفِيَّةُ للفِقْرَةِ الرَّقَبِيَّة
tuberculum pubicum ossis pubis TA الحُدَيبَةُ العانِيَّةُ للعَظْمِ العانِيّ
tuberculum retrolobare الحُدَيبَةُ خَلْفَ الفَصّ
tuberculum scaleni (Lisfranci) حُدَيبَةُ العَضَلَةِ الأَخْمَعِيَّة (المَنْسوبَةُ لِليسفرانك)
tuberculum sellae turcicae TA حُدَيبَةُ السَّرْجِ التُّرْكِيّ
tuberculum septi حُدَيبَةُ الحاجِز
tuberculum supraglenoidale TA الحُدَيبَةُ فَوقَ الحُقَّة
tuberculum supratragicum TA الحُدَيبَةُ فَوقَ الزَّنَمَةِ
tuberculum thyreoideum inferius الحُدَيبَةُ السُّفْلِيَّةِ للدَّرَقِيَّة
tuberculum thyreoideum superius الحُدَيبَةُ العُلْوِيَّةُ للدَّرَقِيَّة
tuberculum thyroideum inferius TA الحُدَيبَةُ السُّفْلِيَّةُ للدَّرَقِيَّة
tuberculum thyroideum superius TA الحُدَيبَةُ العُلْوِيَّةُ للدَّرَقِيَّة
tuberculum trigeminale TA حُدَيبَةُ الثُّلاثِيِّ التَّوائِم
**tuberohypophysial tract** **السَّبيلُ الأُحْدوبِيُّ النُّخامِيّ**
**tuberoinfundibular tract** **السَّبيلُ الأُحْدوبِيُّ القِمْعِيّ**
**tuberose** **مُحَوْدَب**

tuberosity of fifth metatarsal bone أُحْدوبَةُ العَظْمِ المِشْطِيِّ الخامِس

tuberosity of first carpal bone (tuberculum ossis scaphoidei) أُحْدوبَةُ العَظْمِ الرُّسْغِيِّ الأَوَّل (حُدَيبَةُ العَظْمِ الزَّوْرَقِيّ)

tuberosity of first metatarsal bone أُحْدوبَةُ العَظْمِ المِشْطِيِّ الأَوَّل

tuberosity of fourth tarsal bone (tuberculum ossis cuboidei) أُحْدوبَةُ العَظْمِ الكاحِلِيِّ الرَّابع (حُدَيبَةُ العَظْمِ النَّرْدِيّ)

tuberosity of greater multangular bone (tuberculum ossis trapezii) أُحْدوبَةُ العَظْمِ المُتَعَدِّدِ الزَّوَايَا الكَبير (حُدَيبَةُ العَظْمِ المُرَبَّعِيّ)

tuberosity of maxilla أُحْدوبَةُ الفَكِّ العُلْوِيّ

tuberosity of maxilla (tuber maxillare) أُحْدوبَةُ الفَكِّ العُلْوِيّ (حَدَبَةُ الفَكِّ العُلْويّ)

tuberosity of navicular bone أُحْدوبَةُ العَظْمِ الزَّورَقِيّ

tuberosity of pubic bone (tuberculum pubicum ossis pubis) أُحْدوبَةُ عَظْمِ العانَة (الحُدَيبَةُ العانِيَّةُ للعَظْمِ العانِيّ)

tuberosity of radius الأُحْدوبَةُ الكُعْبُرِيَّة

tuberosity of scaphoid bone (1. tuberculum ossis scaphoidei 2. tuberositas ossis navicularis) 1. حُدَيبَةُ العَظْمِ الزَّوْرَقِيّ 2. أُحْدوبَةُ العَظْمِ القارَبِيّ

tuberosity of second rib (tuberosity for serratus anterior muscle) أُحْدوبَةُ الضِّلْعِ الثَّاني (أُحْدوبَةُ العَضَلَةِ المِنْشارِيَّةِ الأَمامِيَّة)

tuberosity of tibia الأُحْدوبَةُ الظُّنْبوبِيَّة

tuberosity of trapezium (tuberculum ossis trapezii) أُحْدوبَةُ المُرَبَّعِيّ (حُدَيبَةُ العَظْمِ المُرَبَّعِيّ)

tuberosity of ulna الأُحْدوبَةُ الزَّنْدِيَّة

**tuberososacral ligament** **الرِّباطُ الأُحْدوبِيُّ للعَجُز**

**tubo** 1. سابقة بمعنى **البوق** (الرحمي) 2. سابقة بمعنى: **النفير** (السمعي) 3. سابقة بمعنى: **الأُنبوب**

**tubo-ovarian artery** (arteria ovarica TA) **الشِّرْيانُ البوقِيُّ المَبيضِيّ** (الشِّرْيانُ المَبيضِيّ)

**tuboabdominal** **بُوقِيٌّ بَطْنِيّ**

**tubopharyngeal** **نَفيرِيٌّ بُلْعَومِيّ**

tubopharyngeal ligament of Rauber (plica salpingopharyngea) الرِّباطُ النَّفيرِيُّ البُلْعومِيُّ لِرَاوبَر (الثَّنْيَةُ النَّفيرِيَّةُ البُلْعومِيَّة)

**tubotympanic** **نَفِيرِيٌّ طَبْلِيّ**

tubotympanic canal النَّفَقُ النَّفِيْرِيُّ الطَّبْلِيّ

tubotympanic recess الرَّدْبُ النَّفِيرِيُّ الطَّبْلِيّ

**tubotympanum** **النَّفيرُ والطَّبْل**

**tubouterine** **بُوقِيٌّ رَحِمِيّ**

**tubovaginal** **بُوقِيٌّ مَهْبِلِيّ**

**tubular** **1. نُبَيْبِيّ 2. أُنْبوبِيّ**

tubular gland غُدَّةٌ أُنْبوبِيَّة

**tubule** **1. نُبَيْب 2. أُنْبوب**

**tubuli** [sing. tubulus] **نُبَيْبات** [ف: نُبَيْب]

tubuli contorti نُبَيْباتٌ مُلَفَّفَة

tubuli recti نُبَيْباتٌ مُسْتَقيمَة

tubuli renales contorti TA النُّبَيْباتُ الكُلْوِيَّةُ المُلَفَّفَة

tubuli renales TA النُّبَيْباتُ الكُلْوِيَّة

tubuli renales recti TA النُّبَيْباتُ الكُلْوِيَّةُ المُسْتَقيمَة

tubuli seminiferi contorti TA النُّبَيْباتُ المُلَفَّفَةُ النَّاقِلَةُ للمَنْيّ

tubuli seminiferi recti TA النُّبَيْباتُ المُسْتَقيمَةُ النَّاقِلَةُ للمَنْيّ

**tubuloacinar** **1. نُبَيْبِيٌّ عُنَيْبِيّ 2. أُنْبوبِيٌّ عُنَيْبِيّ**

tubuloacinar gland غُدَّةٌ أُنْبوبِيَّةٌ عُنَيْبِيَّة

**tubuloalveolar** **نُبَيْبِيٌّ سِنْخِيّ**

**tubulocyst** **كيسَةٌ أُنْبوبِيَّة؛ كيسَةٌ نُبَيْبِيَّة**

**tubulodermoid cyst** **كيسَةٌ جِلْدانِيَّةٌ نُبَيْبِيَّة**

**tubulus** [pl. tubuli] **نُبَيْبٌ** [ج: نُبَيْبات]

tubulus biliferus نُبَيب ناقِلٌ للصَّفْراء

**tubus** [pl. tubi] **أُنْبوب** [ج: أنابيب]

tubus digestorius (digestive tract) أُنْبوبُ الهَضْم (السَّبيلُ الهَضْمِيّ)

**Tuffier's inferior ligament** **رِباطُ توفييه السُّفْلِيّ** (جزء من الصفاق ملتصق بجدار الحفرة الحرقفية)

**tunica TA** [pl. tunicae] **غِلالَة** [ج: غَلائِل]

tunica adnata testis (lamina parietalis tunicae vaginalis testis) الغِلاَلَةُ الضَّامَةُ للخُصْيَة (الصَّفيحَةُ الجداريَّةُ للغِلاَلَةِ الغِمْدِيَّةِ للخُصْيَة)
tunica adventitia ductus deferentis TA الغِلاَلَةُ البَرَّانِيَّةُ للأَسْهَر
tunica adventitia esophagi TA الغِلاَلَةُ البَرَّانِيَّةُ للمَرِيء
tunica adventitia TA غِلاَلَةٌ بَرَّانِيَّة
tunica adventitia tubae uterinae (tela subserosa tubae uterinae) الغِلاَلَةُ البَرَّانِيَّةُ للبُوق (النَّسيجَةُ تَحْتَ المَصْلِيَّةِ للبوق)
tunica adventitia ureteris TA الغِلاَلَةُ البَرَّانِيَّةُ للحَالِب
tunica adventitia vasorum الغِلاَلَةُ البَرَّانِيَّةُ الوِعائِيَّة
tunica adventitia vesiculae seminalis TA الغِلاَلَةُ البَرَّانِيَّةُ للحُوَيصِلَةِ المَنَوِيَّة
tunica albuginea corporis spongiosi TA الغِلاَلَةُ البَيضاءُ للجِسْمِ الإِسْفَنْجِيّ
tunica albuginea corporum cavernosorum TA الغِلاَلَةُ البَيضاءُ للجِسْمِ الكَهْفِيّ
tunica albuginea TA الغِلاَلَةُ البَيضاء
tunica albuginea ovarii TA الغِلاَلَةُ البَيضاءُ للمَبيض
tunica albuginea testis TA الغِلاَلَةُ البَيضاءُ للخُصْيَة
tunica conjunctiva bulbi TA الغِلاَلَةُ المُلْتَحِمِيَّةُ للمُقْلَة
tunica conjunctiva bulbi oculi الغِلاَلَةُ المُلْتَحِمِيَّةُ للمُقْلَة
tunica conjunctiva TA الغِلاَلَةُ المُلْتَحِمِيَّة
tunica conjunctiva palpebrarum الغِلاَلَةُ المُلْتَحِمِيَّةُ الجَفْنِيَّة
tunica dartos TA الغِلاَلَةُ السِّلْخِيَّة
tunica externa thecae folliculi TA الغِلاَلَةُ الظَّاهِرَةُ للقِرابِ الجُرَيبِيّ
tunica externa vasorum (adventitia) الغِلاَلَةُ الظَّاهِرَةُ للأَوعِيَة (الغِلاَلَةُ البَرَّانِيَّة للأوعِيَة)
tunica externa vasorum TA الغِلاَلَةُ الظَّاهِرَةُ الوِعائِيَّة
tunica fibrosa bulbi TA الغِلاَلَةُ اللِّيفِيَّةُ للمُقْلَة
tunica fibrosa hepatis TA الغِلاَلَةُ اللِّيفِيَّةُ للكَبِد
tunica fibrosa lienis TA الغِلاَلَةُ اللِّيفِيَّةُ للطِّحال
tunica fibrosa TA الغِلاَلَةُ اللِّيفِيَّة
tunica fibrosa oculi الغِلاَلَةُ اللِّيفِيَّةُ للمُقْلَة
tunica fibrosa splenis TA الغِلاَلَةُ اللِّيفِيَّةُ للطِّحال
tunica interna bulbi TA الغِلاَلَةُ الباطِنَةُ للمُقْلَة
tunica interna thecae folliculi TA الغِلاَلَةُ الباطِنَةُ للقِرابِ الجُرَيبِيّ
tunica intima vasorum TA الغِلاَلَةُ البَاطِنَةُ الوِعائِيَّة
tunica media vasorum TA الغِلاَلَةُ الوَسْطانِيَّةُ الوِعائِيَّة
tunica mucosa bronchiorum TA الغِلاَلَةُ المُخاطِيَّةُ للقَصَبات
tunica mucosa cavi tympani الغِلاَلَةُ المُخاطِيَّةُ لجَوفِ الطَّبْل
tunica mucosa coli TA الغِلاَلَةُ المُخاطِيَّةُ للقَوْلون
tunica mucosa ductus deferentis TA الغِلاَلَةُ المُخاطِيَّةُ للأَسْهَر
tunica mucosa esophagi TA الغِلاَلَةُ المُخاطِيَّةُ للمَرِيء
tunica mucosa gastris TA الغِلاَلَةُ المُخاطِيَّةُ للمَعِدَة
tunica mucosa intestini recti الغِلاَلَةُ المُخاطِيَّةُ للمِعَى المُسْتَقيم
tunica mucosa intestini tenuis الغِلاَلَةُ المُخاطِيَّةُ للأَمْعاءِ الدَّقيقَة
tunica mucosa laryngis TA الغِلاَلَةُ المُخاطِيَّةُ للحَنْجَرَة
tunica mucosa linguae TA الغِلاَلَةُ المُخاطِيَّةُ للِّسان
tunica mucosa TA الغِلاَلَةُ المُخاطِيَّة
tunica mucosa nasi TA الغِلاَلَةُ المُخاطِيَّةُ للأَنْف
tunica mucosa oris TA الغِلاَلَةُ المُخاطِيَّةُ للفَم
tunica mucosa pharyngis TA الغِلاَلَةُ المُخاطِيَّةُ للبُلْعوم
tunica mucosa recti TA الغِلاَلَةُ المُخاطِيَّةُ للمُسْتَقيم
tunica mucosa tracheae TA الغِلاَلَةُ المُخاطِيَّةُ للرُّغامَى
tunica mucosa tubae auditivae TA الغِلاَلَةُ المُخاطِيَّةُ للنَّفير

tympanic cavity الجَوفُ الطَّبْلِيُّ

tympanic fissure (fissura petrotympanica) الشَّقُّ الطَّبْلِيّ (الشَّقُّ الصَّخرِيُّ الطَّبْلِيّ)

tympanic ganglion of Valentin العُقْدَةُ الطَّبْلِيَّةُ الفالانتينيَّة

tympanic lip of limb of spiral lamina الشَّفَةُ الطَّبْلِيَّةُ لِسَاقِ الصَّفيحَةِ الحَلَزونِيَّة

tympanic membrane الغِشاءُ الطَّبْلِيّ

tympanic nerve العَصَبُ الطَّبْلِيّ

tympanic notch الثُّلْمَةُ الطَّبْلِيَّة

tympanic opening of auditory tube (ostium tympanicum tubae auditivae) الفُتْحَةُ الطَّبْلِيَّةُ لِلنَّفير (الفُوْهَةُ الطَّبْلِيَّةُ لِلنَّفير)

tympanic plate الصَّفيحَةُ الطَّبْلِيَّة

tympanic plexus الضَّفيرَةُ الطَّبْلِيَّة

tympanic promontory (promontorium cavitatis tympanicae) الطَّنَفُ الطَّبْلِيّ (طَنَفُ الجَوفِ الطَّبْلِيّ)

tympanic ring الحَلَقَةُ الطَّبْلِيَّة

tympanic scute التُّرْسُ الطَّبْلِيّ

tympanic sulcus of temporal bone التَّلَمُ الطَّبْلِيُّ لِلعَظْمِ الصُّدْغِيّ

**tympanichord** **حَبْلُ الطَّبْل**

**tympanoeustachian** **طَبْلِيٌّ نَفيرِيّ**

**tympanogenic** **طَبْلِيُّ المَنْشَأ**

**tympanohyal** **طَبْلِيٌّ لاَمِيّ**

**tympanomalleal** **طَبْلِيٌّ مِطرَقِيّ**

**tympanomandibular** **طَبْلِيٌّ فَكِّيّ**

tympanomandibular cartilage الغُضْروفُ الطَّبْلِيُّ الفَكِّيُّ السُّفْلِيّ

**tympanomastoid** **طَبْلِيٌّ خُشَّائِيّ**

tympanomastoid fissure الشَّقُّ الطَّبْلِيُّ الخُشَّائِيّ

**tympanosquamosal** **طَبْلِيٌّ صَدَفِيّ**

**tympanosquamous fissure** (fissura tympanosquamosa) **الشَّقُّ الطَّبْلِيُّ الصَّدَفِيّ**

**tympanostapedial** **طَبْلِيٌّ رِكابِيّ**

tympanostapedial junction المَوصِلُ الطَّبْلِيُّ الرِّكابِيّ

**tympanotemporal** **طَبْلِيٌّ صُدغِيّ**

**tympanum** 1. **الطَّبْل** (تجويف الأذن الوسطى) 2. **الطَّبْلَة** (غشاء الطبل)

**typhlo-** سابقة بمعنى **الأَعْوَر**

**typhlon** **الأَعْوَر**

**Tyrrell's fascia** (septum rectovesicale) **لِفافَةُ تيريل** (الحاجِزُ المُسْتَقيمِيُّ المَثانِيّ)

# U

**ula** لِثَة

**ulcer** قَرْحَة

**ulna TA** الزَّنْد

**ulnad** بِاتِّجاهِ الزَّنْد

**ulnar** زَنْدِيّ

ulnar antebrachial region النَّاحِيَةُ السَّاعِدِيَّةُ الزَّنْدِيَّة

ulnar band الشَّرِيطُ الزَّنْدِيّ

ulnar bone (ulna TA) عَظْمُ الزَّنْد

ulnar condyle of humerus (epicondylus medialis humeri) اللُّقْمَةُ الزَّنْدِيَّةُ للعَضُد (لُقَيمَةُ العَضُدِ الإِنْسِيَّة)

ulnar crest (margo interosseus ulnae) العُرْفُ الزَّنْدِيّ (الحافَةُ الزَّنْدِيَّةُ بَينَ العِظام)

ulnar eminence of wrist البارِزَةُ الزَّنْدِيَّةُ للرُّسْغ

ulnar groove التَّلَمُ الزَّنْدِيّ

ulnar head of flexor carpi ulnaris muscle الرَّأْسُ الزَّنْدِيُّ للعَضَلَةِ الزَّنْدِيَّةِ المُثْنِيَةِ للرُّسْغ

ulnar head of pronator teres muscle الرَّأْسُ الزَّنْدِيُّ للعَضَلَةِ الكابَّةِ المُدَوَّرَة

ulnar incisure of radius الثُّلْمَةُ الزَّنْدِيَّةُ للكُعْبُرَة

ulnar ligament of carpus (ligamentum collaterale carpi ulnari) الرِّباطُ الزَّنْدِيُّ للرُّسْغ (الرِّباطُ الجانِبِيُّ الزَّنْدِيُّ الرُّسْغِيُّ)

ulnar margin of forearm (margo medialis antebrachii) الحافَةُ الزَّنْدِيَّةُ للسَّاعِد (الحافَةُ الإِنْسِيَّةُ لِلسَّاعِد)

ulnar nerve العَصَبُ الزَّنْدِيّ

ulnar notch الثُّلْمَةُ الزَّنْدِيَّةُ

ulnar notch of radius الثُّلْمَةُ الزَّنْدِيَّةُ للكُعْبُرَة

**ulnare** (os triquetrum) **العَظْمُ المُثَلَّثِيّ**

**ulnaris TA** زَنْدِيّ

**ulnen** زَنْدِيّ

**ulnocarpal** زَنْدِيٌّ رُسْغِيّ

**ulnoradial** زَنْدِيٌّ كُعْبُرِيّ

**ultimisternal** رَهابَوِيّ؛ متعلق بالرَّهابَة

**ultimum** أَقْصَى؛ آخِر

ultimum moriens آخِرُ مايَموت (1. الأُذَينُ الأَيمَنُ 2. الجُزْءُ العُلْوِيُّ مِنَ العَضَلَةِ شِبْهِ المُنْحَرِفَة)

**umbilical** سُرِّيّ

umbilical areola هالَةُ السُّرَّة

umbilical artery الشِّرْيانُ السُّرِّيّ

umbilical canal (annulus umbilicalis) القَناةُ السُّرِّيَّة (الحَلَقَةُ السُّرِّيَّة)

umbilical cord السَّرَر؛ الحَبْلُ السُّرِّيّ

umbilical fissure (fissura ligamenti teretis) الشَّقُّ السُّرِّيّ (شَقُّ الرِّباطِ المُدَوَّر) (في الكبد)

umbilical incisure (incisura ligamenti teretis) الثُّلْمَةُ السُّرِّيَّة (ثُلْمَةُ الرِّباطِ المُدَوَّرِ الكَبِدِيَّة)

umbilical notch ثُلْمَةُ السُّرَّة

umbilical plane المُسْتَوَى السُّرِّيّ

umbilical region النَّاحِيَةُ السُّرِّيَّة

umbilical ring الحَلَقَةُ السُّرِّيَّة

umbilical vein الوَرِيدُ السُّرِّيّ

**umbilicate** سُرِّيُّ الشَّكْل

**umbilicated** مُسَرَّر

**umbilication** تَسَرُّر (حفرة سرية الشكل)

**umbilicoiliac line** الخَطُّ السُّرِّيُّ الحَرْقَفِيّ

**umbilicomammillary triangle** المُثَلَّثُ السُّرِّيُّ الحَلَمِيّ

**umbilicovitelline trunk** الجِذْعُ السُّرِّيُّ المُحِّيّ

**umbilicus** سُرَّة

**umbo** [pl. unbones] بُجْرَة [ج: بُجَر]

umbo membranae tympani (umbo of tympanic membrane) بُجْرَةُ الغِشاءِ الطَّبْلِيّ

**umbonate** أَبْجَر

**umbones** [sing. umbo] بُجَر [ف: بُجْرَة]

**uncal** مِعْقَفِيّ؛ شَصِّيّ (متعلق بتلفيف الحصين)

**unci** [sing. uncus] مَعاقِف؛ شُصوص [ف: مِعْقَف؛ شِصّ]

**unciform** **شِصِيُّ الشَّكل؛ كُلَّابِيّ**
unciform bone (os hamatum) العَظْمُ الكُلَّابِيّ
unciform fasciculus الحُزْمَةُ الشِّصِّيَّة
unciform process of scapula (processus coracoideus scapulae) النَّاتِئُ الشِّصِّيُّ للكَتِف (النَّاتِئُ الغُرابِيُّ لِعَظْمِ الكَتِف)
**uncinate** 1. متعلق **بالتَّلْفِيفِ الشِّصِّيّ** 2. **كُلَّابِيّ**
uncinate bone (os hamatum) العَظْمُ الكُلَّابِيُّ
uncinate bundle, uncinate fasciculus الحُزْمَةُ الشِّصِّيَّة
uncinate process of ethmoid bone (processus uncinatus ossis ethmoidalis) النَّاتِئُ الشِّصِّيُّ للعَظْمِ الغِرْبالِيّ
uncinate process of lacrimal bone (hamulus lacrimalis) النَّاتِئُ الشِّصِّيُّ للعَظْمِ الدَّمْعِيّ (الشِّصّ الدَّمْعِيّ)
uncinate process of pancreas (processus uncinatus pancreatis) النَّاتِئُ الشِّصِّيُّ للبَنْكِرِياس
uncinate process of unciform bone (hamulus ossis hamati) النَّاتِئُ الشِّصِّيُّ للعَظْمِ الشِّصِّيّ (شِصُّ العَظْمِ الكُلاَّبِيّ)
**uncinatum** **كُلاَّبِيّ؛ شِصِّيّ**
**unco-ossified** **غَيرُ مُتَّحِدِ التَّعَظُّم**
**uncus TA** [pl. unci] **مِعْقَف** [ج: مَعاقِف]
uncus corporis TA مِعْقَفُ جِسْمِ الفِقْرَة
uncus gyri fornicati مِعْقَفُ التَّلْفيفِ القَبْوِيّ
uncus gyri hippocampi مِعْقَفُ التَّلْفيفِ الحُصَينِيّ
uncus gyri parahippocampi مِعْقَفُ التَّلْفيفِ المُجاوِرِ للحُصَيْن
uncus of hamate bone (hamulus ossis hamati) مِعْقَفُ العَظْمِ الكُلَّابِيّ
**underhorn** (cornu inferius ventriculi lateralis) **القَرْنُ السُّفْلِيُّ للبُطَينِ الجانِبِيّ**
**ungual** **ظُفْرِيّ**
ungual process of third phalanx of foot (tuberositas phalangis distalis pedis) النَّاتِئُ الظُّفْرِيُّ للسُّلامِيَةِ الثَّالِثَةِ في القَدَم (الأُحْدوبَةُ السُّلامِيَّةُ القَدَمِيَّةُ القاصِيَة)
ungual tuberosity الأُحْدوبَةُ الظُّفْرِيَّة
**ungues** [sing. unguis] **أظْفار** [ف: ظُفْر]
**unguicular** **ظُفْرِيّ**
unguicular tuberosity (tuberositas phalangis distalis manus) الأُحْدوبَةُ الظُّفْرِيَّة (الأُحْدوبَةُ السُّلامِيَّةِ القاصِيَةِ لإِصْبَعِ اليَدِ)
**unguiculate** **مِخْلَبِيُّ الشَّكل**
**unguiculus** **أُظَيفير**
**unguiform** **مِخْلَبِيُّ الشَّكل**
**unguinal** **ظُفْرِيّ**
**unguis** [pl. ungues] **مِهْماز؛ ظُفْر** [ج: أظفار]
unguis avis مِهْمازُ الطَّير (في البطينات الدماغية)
unguis incarnatus ظُفْرٌ ناشِب
**uni-** سابقة بمعنى **وَحيد**
**uniaxial** **وَحيدُ المِحْوَر**
uniaxial joint مَفْصِلٌ وَحيدُ المِحْوَر
**unicellular** **وَحيدُ الخَلِيَّة**
unicellular gland غُدَّةٌ وَحيدَةُ الخَلِيَّة
**unicornous** **وَحيدُ القَرْن**
**unicuspid, unicuspidate** **وَحيدُ الشُّرْفَة** [أسنان]
**unilaminar** **أُحادِيُّ الطَّبَقَة**
**unilateral** **وَحيدُ الجانِب**
**unilobar** **وَحيدُ الفَصّ**
**unilocular** **وَحيدُ المَسْكَن**
unilocular joint مَفْصِلٌ وَحيدُ المَسْكَن
**unipennate** **أُحادِيُّ الوَتَر**
unipennate muscle العَضَلَةُ الأُحادِيَّةُ الوَتَر
**uniseptate** **وَحيدُ الحاجِز**
**unitary muscle** **عَضَلَةٌ وَحْدَوِيَّة**
**unmyelinated** **لامَيالينيّ**
unmyelinated nerve عَصَبٌ لامَيالينِيّ
**upper** **عُلْوِيّ**
upper extremity الطَّرَفُ العُلْوِيّ
upper jaw (maxilla) الفَكُّ العُلْوِيّ
upper limb (membrum superius) الطَّرَفُ العُلْوِيّ
upper limb girdle حِزامُ الطَّرَفِ العُلْوِيّ
upper lip (labium superius oris) الشَّفَةُ العُلْوِيَّة

upper pole of kidney القُطْبُ العُلْوِيُّ للكُلْيَة
upper pole of testis القُطْبُ العُلْوِيُّ للخُصْيَة
upper tympanion الطُّبَيلَى العُلْوِيَّة
**urachus** **مُرَيطاء**
urachus fold (plica umbilicalis mediana) طَيَّةُ المُرَيطاء (الثَّنِيَّةُ النَّاصِفَةُ لِلسُّرَّة)
**uranal** **حَنَكِيّ**
uranal angle الزاوِيَةُ الحَنَكِيَّة
**uraniscus** **الحَنَك**
**uretal** (ureteral) **حالِبِيّ**
**ureter** **حالِب**
**ureteral** **حالِبِيّ**
ureteral artery الشِّرْيانُ الحالِبِيّ
ureteral cone المَخْروطُ الحالِبِيّ
ureteral valve الصِّمَامُ الحالِبِيّ
**ureteric** **حالِبِيّ**
ureteric bridge (Bell's muscle) الجِسْرُ الحالِبِيّ (عَضَلَةُ بيل)
ureteric bud بُرْعُمٌ حالِبِيّ
ureteric plexus (plexus uretericus TA) الضَّفِيرَةُ الحالِبِيَّة
**ureterocervical** **حالِبِيٌّ عُنُقِيّ**
**ureteropelvic** **حالِبِيٌّ حُوَيضِيّ**
ureteropelvic junction المَوصِلُ الحالِبِيُّ الحُوَيضِيّ
**ureterostoma** **فُتْحَةُ الحالِبِ المَثانِيَّة**
**ureterotrigonal complex** (ureterotrigonal junction) **المُعَقَّدُ الحَالِبِيُّ المُثَلَّثِي** (الاتِّصالُ الحالِبِيُّ المُثَلَّثِيّ)
**ureterovesical** **حالِبِيٌّ مَثانِيّ**
ureterovesical junction المَوصِلُ الحالِبِيُّ المَثانِيّ
**urethra** **إحْليل**
urethra muliebris إحْليلُ الأُنْثَى
urethra virilis إحْليلُ الذَّكَر
**urethral** **إحْليلِيّ**
urethral artery الشِّرْيانُ الإحْليلِيّ
urethral carina of vagina الجُؤْجُؤُ الإحْليلِيُّ للمَهْبِل
urethral caruncle اللُّحَيمَةُ الإحْليلِيَّة
urethral lacunae الجَوْباتُ الإحْليلِيَّة
urethral lacunae of Morgagni جَوْباتُ مورغاني الإحْليلِيَّة (الجَوْباتُ الإحْليلِيَّةُ الذَّكَرِيَّة)
urethral papillae حُلَيماتُ الإحْليل
urethral plate الصَّفِيحَةُ الإحْليلِيَّة
urethral ring الحَلَقَةُ الإحْليلِيَّة
urethral utricle قُرَيبَةُ الإحْليل
urethral valve الصِّمَامُ الإحْليلِيّ
**urethrobulbar** **إحْليلِيٌّ بَصَلِيّ**
**urethropenile** **إحْليلِيٌّ قَضِيبِيّ**
**urethroperineal** **إحْليلِيٌّ عِجانِيّ**
**urethroperineoscrotal** **إحْليلِيٌّ عِجانِيٌّ صَفَنِيّ**
**urethroprostatic** **إحْليلِيٌّ بروستاتِيّ**
**urethrorectal** **إحْليلِيٌّ مُسْتَقيمِيّ**
**urethroscrotal** **إحْليلِيٌّ صَفَنِيّ**

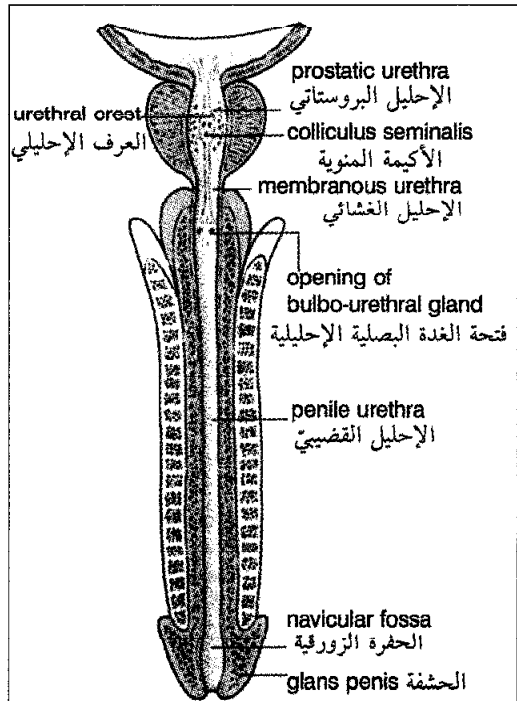

**the posterior wall of the male urethra**
**إحليل الذكر - الجدار الخلفي**

**urethroureteral** إحليلِيٌّ حالِبِيّ
**urethrovaginal** إحليلِيٌّ مَهبِلِيّ
**urinaccelerator** مُعَجِّلَةُ التَّبَوُّل (العَضَلَةُ البَصَلِيَّةُ الإسْفَنْجِيَّة)
**urinary** بَولِيّ
urinary apparatus الجِهازُ البَولِيّ
urinary bladder (vesica urinaria TA) المَثانَة
urinary canal القَناةُ البَولِيَّة (في الجَنين)
urinary pore مَسَمٌّ بَوْلِي
urinary system الجِهازُ البَولِيّ
urinary tract السَّبيلُ البَولِيّ
**urinogenital, urinosexual** بَولِيٌّ تناسُلِيّ
**urinous** بَولِيّ
**urocyst, urocystis** المَثانَة
**urogenital** بَولِيٌّ تناسُلِيّ
urogenital diaphragm الحِجابُ البَولِيُّ التَّناسُلِيّ
urogenital fissure (rima pudendi) الشَّقُّ البَولِيُّ التَّناسُلِيّ (مَشَقُّ الفَرْج)
urogenital membrane الغِشاءُ البَولِيُّ التَّناسُلِيّ
urogenital papilla الحُلَيمَةُ البَولِيَّةُ التَّناسُلِيَّة
urogenital region النَّاحِيَةُ التَّناسُلِيَّةُ البَوْلِيَّة
urogenital ridge الحَرْفُ البَولِيُّ التَّناسُلِيّ
urogenital space (rima pudendi) الحَيِّزُ البَولِيُّ التَّناسُلِيّ (مَشَقُّ الفَرْج)
urogenital system الجِهازُ البَولِيُّ التَّناسُلِيّ
urogenital tract السَّبيلُ البَولِيُّ التَّناسُلِيّ
urogenital triangle المُثَلَّثُ البَولِيُّ التَّناسُلِيّ
urogenital trigone (diaphragma urogenitale) المُثَلَّثُ البَولِيُّ التَّناسُلِيّ (الحِجابُ البَولِيُّ التَّناسُلِيّ)
urogenital tube أُنبوبٌ بَولِيٌّ تَناسُلِيّ
**uropoietic system** (organa urinaria) الجِهازُ البَولِيّ
**urorectal** بَولِيٌّ مُسْتَقيمِيّ
urorectal membrane الغِشاءُ البَولِيُّ المُسْتَقيمِيّ
**uteri** [sing. uterus] أَرْحام [ف: رَحِم]
**uterine** رَحِمِيّ
uterine angle الزاوِيَةُ الرَّحِمِيَّة
uterine artery الشِّرْيانُ الرَّحِمِيّ
uterine canal القَناةُ الرَّحِمِيَّةُ (جَوفُ الرَّحِم)
uterine cavity جَوفُ الرَّحِم
uterine extremity of ovary النِّهايَةُ الرَّحِمِيَّةُ للمَبيض
uterine horn قَرْنٌ رَحِمِيّ
uterine neck عُنُقُ الرَّحِم
uterine opening of uterine tube (ostium uterinum tubae uterinae) الفُتْحَةُ الرَّحِمِيَّةُ للبوق (الفُوْهَةُ الرَّحِمِيَّةُ للبوق)
uterine orifice of uterine tube الفُوْهَةُ الرَّحِمِيَّةُ للبُوقِ
uterine plexus الضَّفيرَةُ الرَّحِمِيَّة
uterine sacculation تَكَيُّسٌ رَحِمِيّ
uterine segment قِطْعَةٌ رَحِمِيَّة
uterine tube الأُنْبوبُ الرَّحِمِيّ (البوق)
uterine venography تَصْويرُ الأَورِدَةِ الرَّحِمِيَّة
**utero-** سابقة بمعنى رَحِمِيّ
**utero-ovarian** رَحِمِيٌّ مَبيضِيّ
utero-ovarian ligament (ligamentum ovarii proprium) الرِّباطُ الرَّحِمِيُّ المَبيضِيّ (الرِّباطُ المَبيضِيُّ المَخْصُوص)
**uteroabdominal pouch** الجَيبَةُ الرَّحِمِيَّةُ البَطْنِيَّة
**uterocervical canal** قَناةُ عُنُقِ الرَّحِم
**uteropelvic** رَحِمِيٌّ حَوضِيّ
**uterorectal** رَحِمِيٌّ مُسْتَقيمِيّ
**uterosacral** رَحِمِيٌّ عَجُزِيّ
uterosacral fold (plica rectouterina) الطَّيَّةُ الرَّحِمِيَّةُ العَجُزِيَّة (الثَّنِيَّةُ المُسْتَقيمِيَّةُ الرَّحِمِيَّة)
uterosacral ligament الرِّباطُ الرَّحِمِيُّ العَجُزِيّ
**uterotubal** رَحِمِيٌّ بُوقِيّ
**uterovaginal** رَحِمِيٌّ مَهْبِلِيّ
uterovaginal plexus الضَّفيرَةُ الرَّحِمِيَّةُ المَهْبِلِيَّة
**uterovesical** رَحِمِيٌّ مَثانِيّ
uterovesical pouch (excavatio vesicouterina) الجَيبَةُ الرَّحِمِيَّةُ المَثانِيَّة (اللَّجَفُ المَثانِيُّ الرَّحِمِيّ)
**uterus** [pl. uteri] رَحِم [ج: أَرْحام]
uterus acollis رَحِمٌ عَديمُ العُنُق
**utricle** قُرَيبَة




some of uterus malformation بعض تشوّهات الرحم




retroflexion and retroversion of uterus انقلاب الرحم وانثناء الرحم

**utricular** قُرَيبِيّ

utricular nerve عَصَبُ القُرَيْبَة

utricular recess الرَّدْبُ القُرَيبِيّ

**utriculi** [sing. utriculus] **قُرَيبات** [ف: قُرَيبَة]

**utriculoampullar** قُرَيبِيٌّ أُمْبولِيّ

utriculoampullar nerve العَصَبُ القُرَيْبِيُّ الأَمْبولِيّ

**utriculosaccular** قُرَيبِيٌّ كُيَيسِيّ

utriculosaccular canal القَناةُ القُرَيبِيَّةُ الكُيَيسِيَّة

utriculosaccular duct القَناةُ القُرَيبِيَّةُ الكُيَيْسِيَّة

**utriculus TA** [pl. utriculi] **قُرَيبَة** [ج: قُرَيْبات]

utriculus prostaticus TA القُرَيبَةُ البروستاتيَّة

utriculus vestibuli القُرَيبَةُ الدِّهْليزِيَّة

**uvea** العِنَبِيَّة




lower part of uterus at end of pregnancy
قطعة الرحم السفليّة (في آخر الحمل)

1. histological internal orifice الفوهة الباطنة النسيجية
2. anatomical internal orifice الفوهة الباطنة التشريحية




**the uvea and its three parts: choroid, ciliary body and iris**
**العِنَبِيّة بأقسامها الثلاثة: المشيمية، الهُدَابِي، القزحيّة**

**uveal** **عِنَبِي**

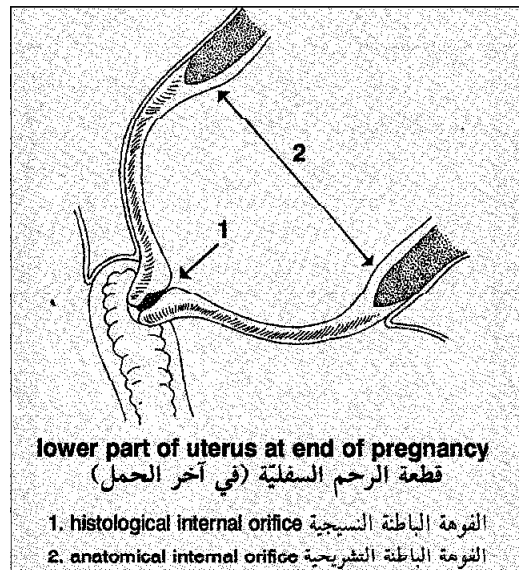

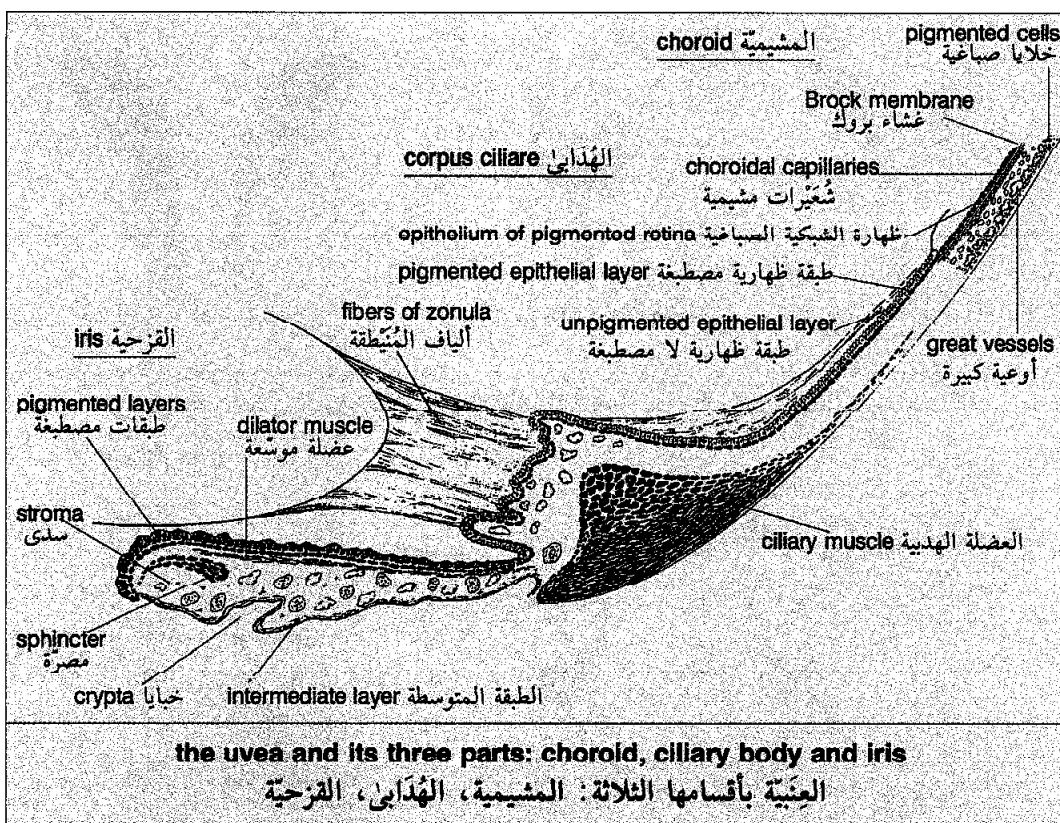

uveal coat (tunica vasculosa bulbi) الغِلاَلَةُ العِنَبِيَّة (الغِلاَلَةُ الوِعائِيَّةُ لِلمُقْلَة)

uveal framework (ligamentum pectinatum anguli iridocornealis) هَيكَلُ العِنَبِيَّة (الرِّباطُ المِشْطِيُّ لِلزَّاوِيَةِ القُزَحِيَّةِ القَرْنِيَّة)

uveal tract (tunica vasculosa bulbi TA) السَّبيلُ العِنَبِيّ (الغِلاَلَةُ الوِعائِيَّةُ لِلمُقْلَة)

**uviform** **عِنَبِيُّ الشَّكْل**

**uvula TA** [pl. uvulae] **لَهاة** [ج: لَهَوات]

uvula cerebelli (uvula of cerebellum) لَهاةُ المُخَيخ

uvula of bladder لَهاةُ المَثانَة

uvula palatina TA (palatine uvula) لَهاةُ الحَنَك

uvula vermis TA لَهاةُ الدُّودَة

uvula vesicae TA لَهاةُ المَثانَة

**uvular, uvularis** **لَهَوِيّ؛ لَهاتِيّ**

# V

**vacuolar** فَجَوِيّ

**vacuolate** يَتَفَجَّى (يشكّل فَجوات)

**vadum** مَضْحَل (ارتفاع طفيف في قاع التلم المخي)

**vagal** مُبْهَمِيّ

vagal autonomic system الجهازُ المُسْتَقِلِّيُّ المُبْهَمِيّ

vagal eminence بَارِزَةُ المُبْهَم

**vagin-** 1. سابقة بمعنى **المَهْبِل** 2. سابقة بمعنى **الغِمْد**

**vagina TA** [pl. vaginae] 1. مَهْبِل 2. غِمْد [ج: أَغْماد]

vagina bulbi TA غِمْدُ المُقْلَة

vagina carotica fasciae cervicalis TA الغِمْدُ السُّباتِيُّ لِلِّفافَةِ الرَّقَبِيَّة

vagina communis musculorum flexorum TA الغِمْدُ المُشْتَرَكُ للعَضَلاتِ المُثْنِيَة

vagina externa nervi optici TA الغِمْدُ الظَّاهِرُ للعَصَبِ البَصَرِيّ

vagina fibrosa tendinis TA الغِمْدُ اللِّيفِيُّ للوَتَر

vagina interna nervi optici TA الغِمْدُ الغائِرُ للعَصَبِ البَصَرِيّ

vagina musculi recti abdominis TA غِمْدُ العَضَلاتِ المُسْتَقِيمَةِ البَطْنِيَّة

vagina musculorum fibularium communis TA, vagina musculorum peroneorum communis TA الغِمْدُ المُشْتَرَكُ للعَضَلَتَينِ الشَّظَوِيَّتَين

vagina pili غِمْدُ الشَّعْرَة (جُرَيبٌ شَعْرِيّ)

vagina processus styloidei غِمْدُ النَّاتِىءِ الإِبَرِيّ

vagina synovalis communis musculorum flexorum TA, vagina synovialis communis musculorum flexorum TA الغِمْدُ الزَّلِيلِيُّ المُشْتَرَكُ للعَضَلاتِ المُثْنِيَة

vagina synovialis intertubercularis TA الغِمْدُ الزَّلِيلِيُّ بَينَ الحُدَيبَتَين




vagina المَهْبِل

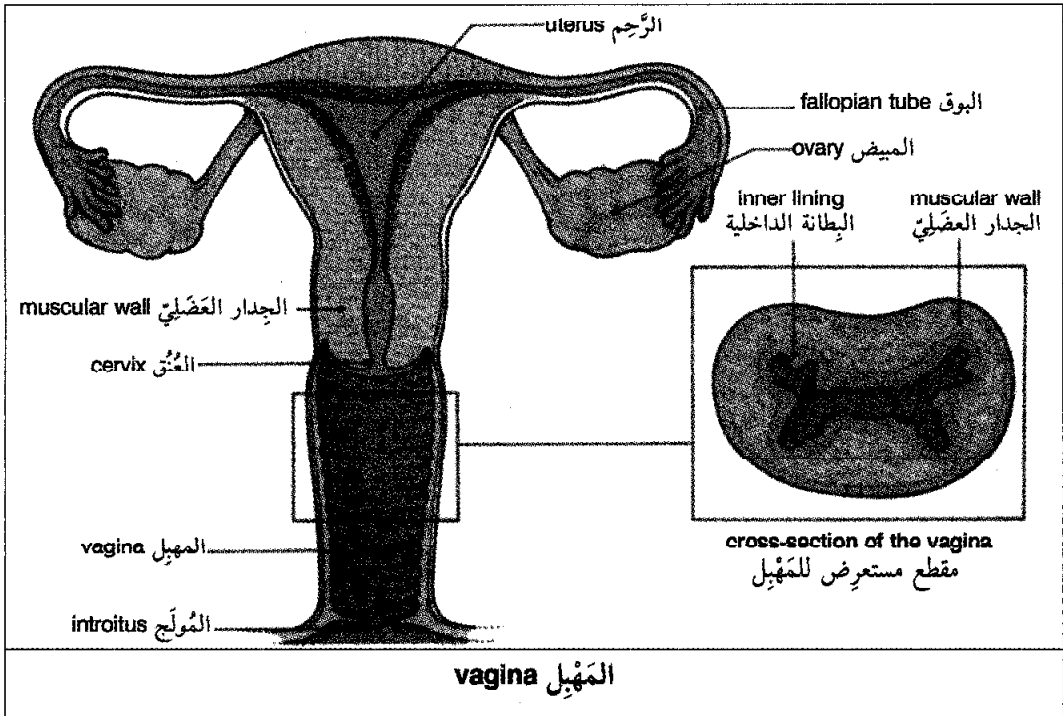

vagina synovialis musculi obliqui superioris TA الغِمْدُ الزَّلِيلِيُّ للعَضَلَةِ المائِلَةِ العُلْوِيَّة

vagina synovialis musculorum fibularium communis, vagina synovialis musculorum peroneorum communis الغِمْدُ المُشْتَرَكُ للعَضَلَتَين الشَّظَوِيَّتَين

vagina synovialis tendinis musculi flexoris carpi radialis الغِمْدُ الزَّلِيلِيُّ لِوَتَرِ العَضَلَةِ المُثْنِيَةِ الكُعْبُرِيَّةِ للرُّسْغ

vagina synovialis tendinis musculi flexoris hallucis longi الغِمْدُ الزَّلِيلِيُّ لِوَتَرِ العَضَلَةِ الطَّويلَةِ المُثْنِيَةِ لإِبْهامِ القَدَم

vagina synovialis tendinis musculi tibialis posterioris الغِمْدُ الزَّلِيلِيُّ لِوَتَرِ العَضَلَةِ الظُّنْبوبِيَّةِ الخَلْفِيَّة

vagina synovialis tendinis TA الغِمْدُ الزَّلِيلِيُّ للوَتَر

vagina tendinis intertubercularis TA غِمْدُ الوَتَرِ بَينَ الحُدَيبَتَين

vagina tendinis musculi extensoris carpi ulnaris TA غِمْدُ وَتَرِ العَضَلَةِ البَاسِطَةِ الزَّنْدِيَّةِ للرُّسْغ

vagina tendinis musculi extensoris digiti minmimi TA غِمْدُ وَتَرِ العَضَلَةِ الباسِطَةِ لِخِنْصَرِ اليَد

vagina tendinis musculi extensoris hallucis longi TA غِمْدُ العَضَلَةِ الطَّويلَةِ الباسِطَةِ لإِبْهامِ القَدَم

vagina tendinis musculi extensoris pollicis longi TA غِمْدُ وَتَرِ العَضَلَةِ الطَّويلَة الباسِطَةِ لإِبْهامِ اليَد

vagina tendinis musculi fibularis longi plantaris TA غِمْدُ وَتَرِ العَضَلَةِ الطَّويلَةِ الشَّظَوِيَّةِ الأَخْمَصِيَّة

vagina tendinis musculi flexoris hallucis longi TA غِمْدُ وَتَرِ العَضَلَةِ الطَّويلَةِ المُثْنِيَةِ لإِبْهامِ القَدَم

vagina tendinis musculi flexoris policis longi TA غِمْدُ وَتَرِ العَضَلَةِ الطَّويلَةِ المُثْنِيَةِ لإِبْهامِ اليَد

vagina tendinis musculi obliqui superioris TA غِمْدُ وَتَرِ العَضَلَةِ المائِلَةِ العُلْوِيَّة

vagina tendinis musculi peronei longi plantaris TA غِمْدُ وَتَرِ العَضَلَةِ الشظَوِيَّةِ الأَخْمَصِيَّةِ الطَّويلَة

vagina tendinis musculi tibialis anterioris TA غِمْدُ وَتَرِ العَضَلَةِ الظُّنْبوبِيَّةِ الأَمامِيَّة

vagina tendinis musculi tibialis posterioris TA غِمْدُ وَتَرِ العَضَلَةِ الظُّنْبوبِيَّةِ الخَلْفِيَّة

vagina tendinis TA غِمْدُ الوَتَر

vagina tendinum musculorum abductoris longi et extensoris brevis pollicis TA الغِمْدُ الوَتَرِيُّ للعَضَلَتَينِ المُبَعِّدَةِ الطَّويلَةِ والباسِطَةِ القَصيرَةِ لإِبْهامِ اليَد

vagina tendinum musculorum extensoris digitorum communis et extensoris indicis الغِمْدُ الوَتَرِيُّ للعَضَلَتَينِ البَاسِطَةِ للأَصابِعِ والبَاسِطَةِ للسَّبَّابَة

vagina tendinum musculorum extensoris digitorum et extensoris indicis TA الغِمْدُ الوَتَرِيُّ للعَضَلَتَينِ البَاسِطَةِ للأَصابِعِ والبَاسِطَةِ للسَّبَّابَة

vagina tendinum musculorum extensorum carpi radialium TA غِمْدُ وَتَرِ العَضَلَةِ الباسِطَةِ الكُعْبُرِيَّةِ للرُّسْغ

vagina tendinum musculorum flexoris carpi radialis TA غِمْدُ وَتَرِ العَضَلَةِ المُثْنِيَةِ الكُعْبُرِيَّةِ للرُّسْغ

vagina tendinum musculorum peronaeorum communis الغِمْدُ المُشْتَرَكُ للعَضَلاتِ الشَّظَوِيَة

vagina vasorum TA الغِمْدُ الوِعائِيّ

**vaginae** [sing. vagina] **أَغْماد** [ف: غِمْد]

vaginae fibrosae digitorum manus TA الأَغْمادُ اللِّيفِيَّةُ لأَصَابِعِ اليَد

vaginae fibrosae digitorum pedis TA الأَغْمادُ اللِّيفِيَّة لأَصَابِعِ القَدَم

vaginae mucosae tendinum flexorum manus الأَغْمادُ المخاطِيَّةُ للأَوتارِ المُثْنِيَةِ لأَصَابِعِ اليَد

vaginae mucosae tendium digitorum pedis الأَغْمادُ المخاطِيَّةُ لأَوتارِ أَصابِعِ القَدَم

vaginae nervi optici أَغْمادُ العَصَبِ البَصَرِيّ

vaginae synoviales TA الأَغْمادُ الزَّلِيلِيَّة

vaginae synoviales digitorum manus TA الأَغْمادُ الزَّلِيلِيَّةُ لأَصَابِعِ اليَدِ

vaginae synoviales digitorum pedis TA الأَغْمادُ الزَّلِيلِيَّةُ لأَصَابِعِ القَدَم

vaginae synoviales tendinum digitorum manus الأغمادُ الزَّليليَّةُ لأوتارِ أصابعِ اليَدِ

vaginae synoviales tendinum digitorum pedis الأغمادُ الزَّليليَّةُ لأوتارِ أصابعِ القَدَم

vaginae tendinum digitorum manus TA أغْمادُ أوتارِ أصابعِ اليَدِ

vaginae tendinum digitorum pedis TA أغْمادُ أوتارِ أصابعِ القَدَم

vaginae tendinum musculi extensoris digitorum pedis longi TA أغْمادُ أوْتَارِ العَضَلَةِ الطَّويلَةِ الباسِطَةِ لأصابعِ القَدَمِ

vaginae tendinum musculi flexoris digitorum longi TA أغْمَادُ أوْتَارِ العَضَلَةِ الطَّويلَةِ المُثْنِيَةِ لأصابعِ القَدَم

**vaginal** 1. مَهْبِليّ 2. غِمْدِي

vaginal plexus الضَّفيرَةُ المَهبِليَّة

vaginal sac كيسُ المَهْبِل

vaginal synovial membrane الغِشاءُ الزَّليليُّ لِلْغِمْدِ

vaginal triangle المُثَلَّثُ المَهْبِلِيّ

**vaginate, vaginiferous** **مُغَمَّد**

**vaginiform** **غِمْدِيُّ الشَّكْل**

**vaginoabdominal** **مَهْبِلِيٌّ بَطْنِيّ**

**vaginolabial** **مَهْبِلِيٌّ شُفْرِيّ**

**vaginoperineal** **مَهْبِلِيٌّ عِجانِيّ**

**vaginoperitoneal** **مَهْبِلِيٌّ صِفاقِيّ**

**vaginovesical** **مَهْبِلِيٌّ مَثانِيّ**

**vagoglossopharyngeal nucleus** **النَّواةُ المُبْهَمِيَّةُ اللِّسانِيَّةُ البُلْعومِيَّة**

**vagotomy** **قطع المبهم**




vagotomy قطع المبهم

vaginal artery الشِّرْيانُ المَهْبِلِيّ

vaginal bulb بَصَلَةُ المَهْبِل

vaginal canal قَناةُ المَهْبِل

vaginal coat of testis (tunica vaginalis testis) الغِلالَةُ الغِمْدِيَّةُ للخُصْيَة

vaginal nerve العَصَبُ المَهْبِلِيّ

vaginal orifice فُوْهَةُ المَهْبِل

vaginal part of cervix الجُزْءُ المَهْبِلِيُّ لِعُنُقِ الرَّحِم

**vagovagal** **مُبْهَمِيٌّ مُبْهَمِيّ**

**vagrant** **مُتَنَقِّل**

**vagus** **المُبْهَم** (العصب القحفي العاشر)

vagus area بَاحَةُ المُبْهَم

vagus nerve العَصَبُ المُبْهَم

**valgoid** **أرْوَح**

**vallecula TA** [pl. valleculae] **أُخْدود** [ج: أخاديد]

vallecula cerebelli TA أُخْدودُ المُخَيخ

vallecula cerebri lateralis (fossa lateralis cerebri) الأُخْدودُ الجَانِبِيُّ للمُخّ (الحُفْرَةُ الجَانِبِيَّةُ للمُخّ)

vallecula epidglottica TA أُخْدودُ المِزْمار

vallecula for petrosal ganglion (fossula petrosa) أُخْدودُ العُقْدَةِ الصَّخْرِيَّة (الحُفَيرَةُ الصَّخْرِيَّة)

vallecula ovata (fossa vesicae biliaris) الأُخْدودُ البَيْضَوِيّ (الحُفْرَةُ المَرارِيَّة)

vallecula sylvii (fossa lateralis cerebri) أُخْدودُ سلفيوس (الحُفْرَةُ الجَانِبِيَّةُ للمُخّ)

vallecula unguis (sulcus matricis unguis) الأُخْدُوْدُ الظُّفْرِيّ (التَّلَمُ المَطْرِسِيُّ للظُّفُر)

**vallecular** **أُخْدودِيّ**

**valley** **أُخْدود**

valley of cerebellum (vallecula cerebelli) أُخْدودُ المُخَيْخ

**vallis** (vallecula cerebelli) **أُخْدودُ المُخَيخ**




**the distribution of the vagus nerve توزّع العصب المبهم**

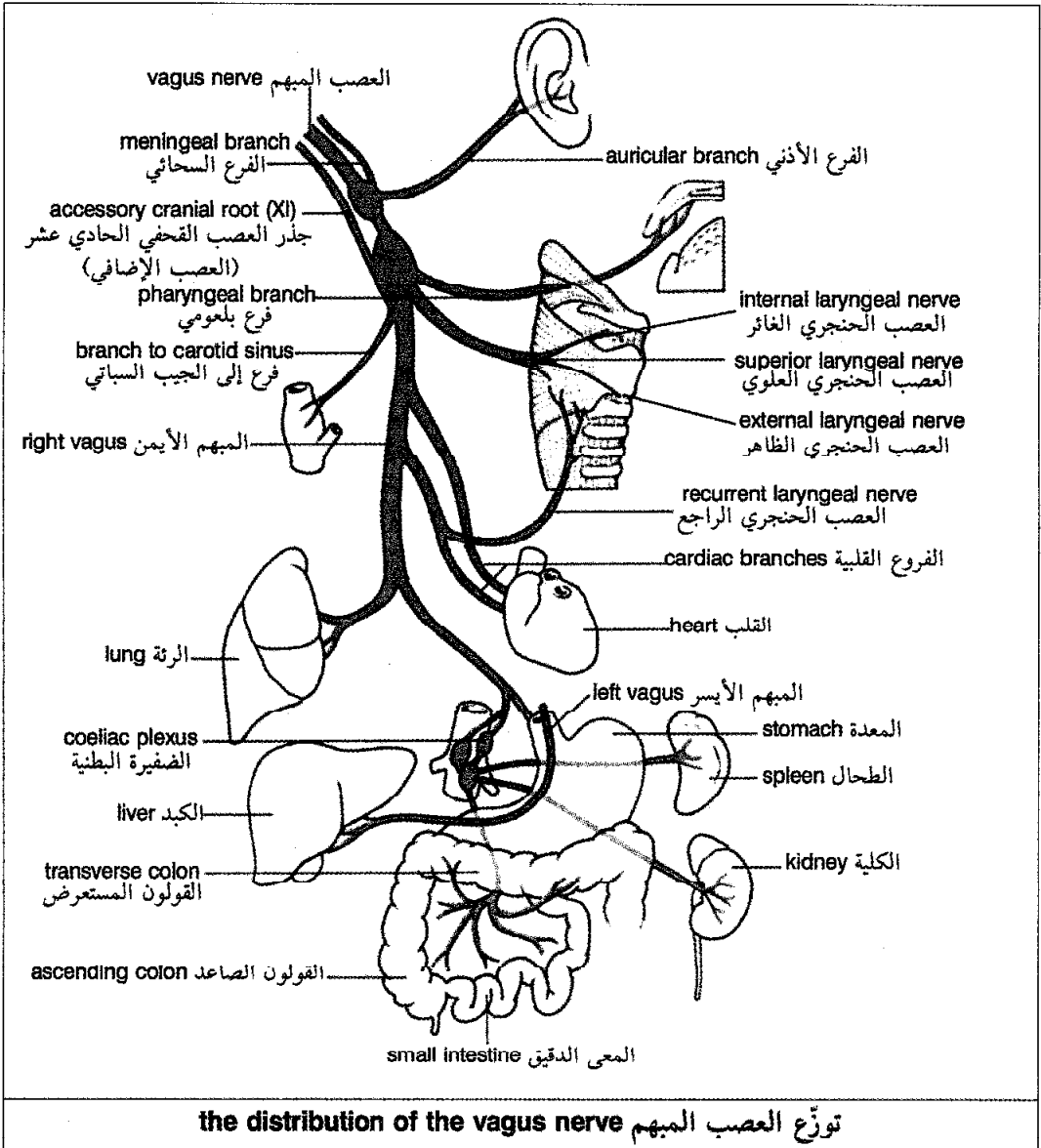

**vallum TA** **إِسْتارَة** [ج: أستارات]

vallum unguis TA (naill wall) الإِسْتارَةُ الظُّفُرِيَّة (جِدَارُ الظُّفُر)

**Valsalva's zone** (lamina basilaris ductus cochlearis) **مِنْطَقَةُ فالسالفا** (الصَّفِيْحَةُ القاعِدِيَّةُ للقَناةِ القَوقَعِيَّة)

**valva TA** [pl. valvae] **صِمام** [ج: صِمامات]

valva aortae TA الصِّمامُ الأَبْهَرِيّ

valva atrioventricularis dextra TA الصِّمامُ الأُذَينِيُّ البُطَينِيُّ الأَيمَن

valva atrioventricularis sinistra TA الصِّمامُ الأُذَينِيُّ البُطَينِيُّ الأَيسَر

valva ilealis TA الصِّمامُ اللَّفائِفِيّ

valva ileocecalis TA الصِّمامُ اللَّفائِفِيُّ الأَعْوَرِيّ

valva mitralis TA الصِّمامُ المِتْرالِيّ

valva pulmonaris الصِّمامُ الرِّئَوِيّ

valva sinus venosi صِمامُ الجَيبِ الوَرِيدِيّ

valva tricuspidalis الصِّمامُ الثُّلاثِيُّ الشُّرَف

valva trunci pulmonalis TA صِمامُ الجِذْعِ الرِّئَوِيّ

**valvae** [sing. valva] **صِمامات** [ف: صِمام]

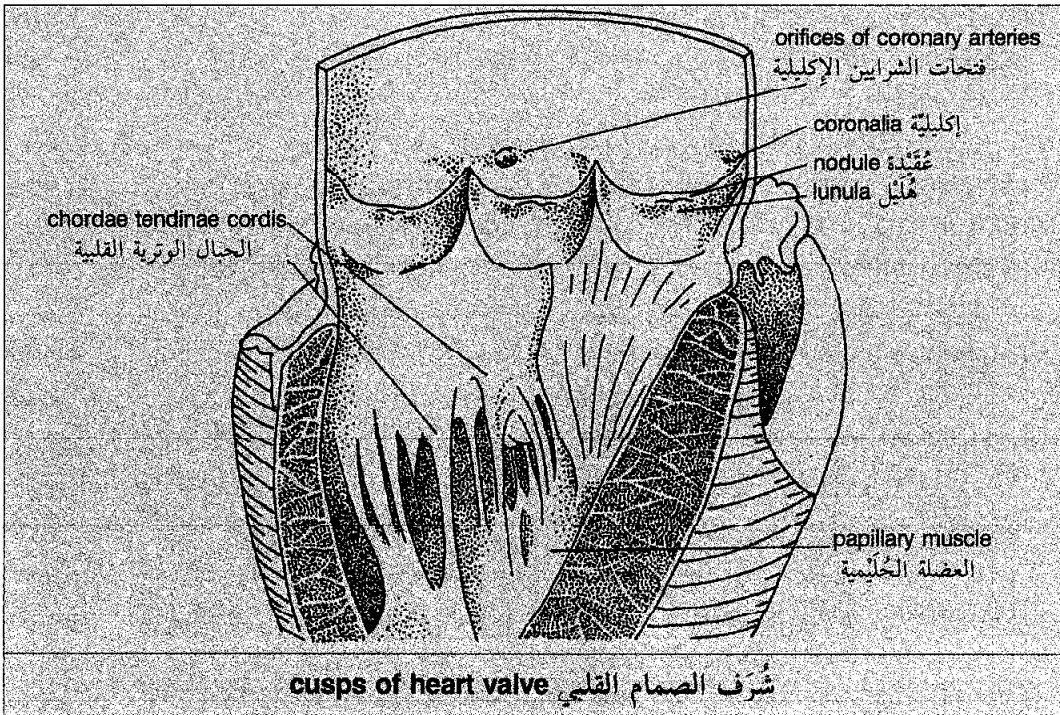

**valval valvar, valvate** **صِمامِيّ**

**valve** **صِمام**

valve of aorta (aortic valve) الصِّمامُ الأَبْهَرِيّ

valve of colon (valva ileocaecalis) صِمامٌ قولونِيّ (الصِّمامُ اللَّفائِفِيُّ الأَعْوَرِيّ)

valve of coronary sinus الصِّمَامُ التَّاجِيّ (صِمَامُ الجَيبِ التَّاجِيّ)

valve of foramen ovale (valvula foraminis ovalis) صِمَامُ الثُّقْبَةِ البَيضِيَّة

valve of inferior vena cava صِمَامُ الوَرِيدِ الأَجْوَفِ السُّفْلِيّ

valve of Macalister (valva ileocaecalis) صِمامُ ماكاليستر (الصِّمامُ اللَّفائِفِيُّ الأَعْوَرِيّ)

valve of navicular fossa صِمامُ الحُفْرَةِ الزَّورَقِيَّة (في الاحليل)

valve of pulmonary trunk صِمامُ الجِذْعِ الرِّئَوِيّ

valve of Sylvius (valvula venae cavae inferioris) صِمَامُ سيلفيوس (صِمَامُ الوَرِيدِ الأَجْوَفِ السُّفْلِيّ)

valve of Tulpius (valva ileocaecalis) صِمامُ توليبيوس




cusps of heart valve شُرَف الصمام القلبي

الشُّرْفَةُ الهِلاَلِيَّةُ اليُسْرَى للشِّرْيانِ الرِّئَوِيّ

valvula semilunaris sinistra trunci pulmonalis TA الشُّرْفَةُ الهِلاَلِيَّةُ اليُسْرَى للجِذْعِ الرِّئَوِيّ

valvula tricuspidalis الصِّمامُ الثُّلاثِيُّ الشُّرَف (الصِّمامُ الأُذَينِيُّ البُطَينِيُّ الأيمَن)

valvula venosa TA صِمَامٌ وَرِيدِيّ

valvula vestibuli صِمَامٌ دِهْلِيزِيّ

**valvulae** [sing. valvula] **1. صِمَامِيّ 2. صِمامات** [ف: صِمام] **3. شُرَف** [ف: شُرْفَة]

valvulae anales TA الصِّمامَاتُ الشَّرَجِيَّة

valvulae semilunares arteriae pulmonalis الشُّرَفُ الهِلاَلِيَّةُ للشِّرْيانِ الرِّئَوِيّ

**valvular** **صِمامِيّ**

**valvulate** **ذُو صِمامات**

**valvule** **1. صِمَامٌ 2. شُرْفَة**

**valvulectomy** **اِسْتِئْصالُ الصِمام**

**van Helmont's mirror** (centrum tendineum) **مِرْآةُ فان هِيلْمُونْت** (المَرْكَزُ الوَتَرِيّ)

**Van Hoorne's canal** (ductus thoracicus TA) **قَناةُ فان هورن** (القَناةُ الصَّدْرِيَّة)

**varicose** **دَوالِيّ**

varicose vein وَرِيدٌ دَوالِيّ

**vas** [pl. vasa] **وِعاء** [ج: أوْعِيَة]

vas aberrans وِعاءٌ زائِغ

vas aberrans of Roth الوِعاءُ الزَّائِغُ المَنْسوبُ لرُوث

vas afferens glomeruli TA الوِعاءُ الكُبَيبِيُّ الوارِد

vas anastomoticum TA وِعاءٌ تَفاغُرِيّ

vas capillare TA وِعاءٌ شُعَيرِيّ

vas collaterale TA وِعاءٌ رادِف

vas corona الإكْلِيلُ الوِعائِيّ

vas deferens الأَسْهَر (القناة الناقلة للمني)

vas efferens glomeruli TA الوِعاءُ الكُبَيبِيُّ الصَّادِر

vas lymphaticum TA وِعاءٌ لِمْفِيّ

vas prominens ductus cochlearis TA وِعاءٌ شامِخَةِ القَناةِ القَوقَعِيَّة

vas sinusoideum TA وِعاءٌ جَيْبانِيّ

(الصِّمامُ اللَّفائِفِيُّ الأعْوَرِيّ)

valve of Varolius (valva ilecaecalis) صِمامُ فاروليوس (الصِّمامُ اللَّفائِفِيُّ الأعْوَرِيّ)

valve of vein (valvula venosa) صِمامٌ وَرِيْدِيّ

valve of vermiform appendix صِمامُ الزَّائِدَةِ الدُّودِيَّة

valve of Vieussens (velum medulae superius) صِمامُ فيوسَّانس (الشِّراعُ النُّخاعِيُّ العُلْوِيّ)

**valved** **ذُو صِمامات**

**valveless** **عَديمُ الصِّمامات**

**valviform** **صِمامِيُّ الشَّكْل**

**valvula** [pl. valvulae] **1. صِمام** [ج: صِمامات] **2. شُرْفَة** [ج: شُرَف شُرُفات]

valvula coli الصِّمامُ القُولُونِيّ

valvula foraminis ovalis TA صِمَامُ الثُّقْبَةِ البَيضِيَّة

valvula fossa navicularis TA صِمَامُ الحُفْرَةِ الزَّورَقِيَّة (في الإحليل)

valvula ileocolica الصِّمامُ اللَّفائِفِيُّ الأعْوَرِيّ

valvula lymphaticum TA صِمَامٌ لِمْفِيّ

valvula mitralis الصِّمَامُ المِتْرالِيّ

valvula processus vermiformis صِمَامُ الزَّائِدَةِ الدُّودِيَّة

valvula pylori صِمامُ البَوَّاب

valvula semilunaris anterior arteriae pulmonalis الشُّرْفَةُ الهِلاَلِيَّةُ الأَمامِيَّةُ للشِّرْيانِ الرِّئَوِيّ

valvula semilunaris anterior trunci pulmonalis TA الشُّرْفَةُ الهِلاَلِيَّةُ الأَمامِيَّةُ للجِذْعِ الرِّئَوِيّ

valvula semilunaris dextra aortae TA الشُّرْفَةُ الهِلاَلِيَّةُ اليُمْنَى للصِّمامِ الأَبْهَرِيّ (للصِّمامِ الأبْهَرِيّ)

valvula semilunaris dextra arteriae pulmonalis الشُّرْفَةُ الهِلاَلِيَّةُ اليُمْنَى للشِّرْيانِ الرِّئَوِيّ

valvula semilunaris dextra trunci pulmonalis TA الشُّرْفَةُ الهِلاَلِيَّةُ اليُمْنَى للجِذْعِ الرِّئَوِيّ

valvula semilunaris posterior aortae TA الشُّرْفَةُ الهِلاَلِيَّةُ الخَلْفِيَّةُ للصِّمامِ الأَبْهَرِيّ

valvula semilunaris sinistra aortae TA الشُّرْفَةُ الهِلاَلِيَّةُ اليُسْرَى للصِّمامِ الأَبْهَرِيّ

valvula semilunaris sinistra arteriae pulmonalis

vas spirale TA وِعاءٌ حَلَزونِيّ

**vasa** [sing. vas] **أَوعِيَة** [ف: وعاء]

vasa aberrantis hepatis الأَوعِيَةُ الكَبِدِيَّةُ الزَّائِغَة

vasa afferentia الأَوعِيَةُ الوارِدَة

vasa afferentia lymphoglandulae, vasa afferentia nodi lymphatici TA الأَوعِيَةُ الوَارِدَةُ للعُقَدِ اللِّمْفِيَّة

vasa auris internae TA أَوعِيَةُ الأُذُنِ الدَّاخِلِيَّة

vasa brevia الأَوعِيَةُ القَصيرَة (في المَعِدَة)

vasa efferentia الأَوعِيَةُ الصَّادِرَة

vasa efferentia lymphoglandulae, vasa efferentia nodi lymphatici TA الأَوعِيَةُ الصَّادِرَة عنِ العُقْدَة اللِّمْفِيَّة

vasa lymphatica TA الأَوعِيَةُ اللِّمْفِيَّة

vasa lymphatica profunda TA الأَوعِيَةُ اللِّمْفِيَّةُ العَميقَة

vasa lymphatica superficialia TA الأَوعِيَةُ اللِّمْفِيَّةُ السَّطْحِيَّة

vasa lymphocapillare TA الأَوعِيَةُ اللِّمْفِيَّةُ الشُّعَيرِيَّة

vasa nervorum أَوعِيَةُ الأَعْصاب

vasa praevia أَوعِيَةٌ مُتَقَدِّمَة (على الجنين عند ولادته)

vasa recta TA الأَوعِيَةُ المُسْتَقيمَة (في الكُلية)

vasa sanguinea integumenti communis الأَوعِيَةُ الدَّمَوِيَّةُ المُشْتَرِكَةُ للجِلْد

vasa sanguinea retinae TA الأَوعِيَةُ الدَّمَوِيَّةُ للشَّبَكِيَّة

vasa vasorum TA أَوعِيَةُ الأَوعِيَة

**vascular** **وِعائِيّ**

vascular bud بُرْعُمٌ وِعائِيّ

vascular canal قَناةٌ وِعائِيَّة

vascular cecal fold الطَّيَّةُ الوِعائِيَّةُ الأَعْوَرِيَّة

vascular center مَرْكَزٌ وِعائِيّ

vascular circle of optic nerve الدَّائِرَةُ الوِعائِيَّةُ للعَصَبِ البَصَري

vascular coat of pharynx الغِلاَلَةُ الوِعائِيَّةُ للبُلْعوم

vascular coat of stomach الغِلاَلَةُ الوِعائِيَّةُ للمَعِدَة

vascular coat of viscera الغِلاَلَةُ الوِعائِيَّةُ للأَحْشاء

vascular gland (. glomus 2. hemal node) عُقْدَةٌ وِعائِيَّة (1. كُبَّةٌ 2. عُقْدَةٌ دَمَوِيَّة)

vascular lamina of choroid الصَّفيحَةُ الوِعائِيَّةُ للمَشيمِيَّة



valvulae صمامات

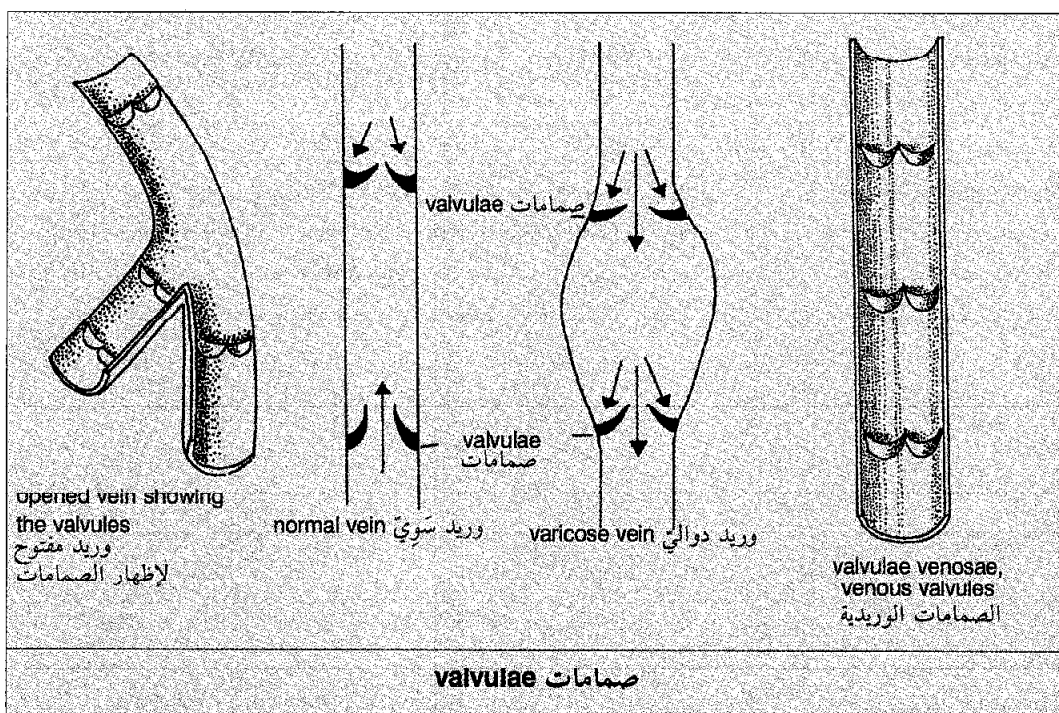

vascular lamina of stomach (tela submucosa gastris) الصَّفيحَةُ الوِعائِيَّةُ للمَعِدَة (النَّسيجَةُ تَحْتَ المُخاطِيَّةِ لِلمَعِدَة)
vascular layer of choroid الطَّبَقَةُ الوِعائِيَّةُ للمَشيمِيَّة
vascular membrane of viscera (tela submucosa) الغِشاءُ الوِعائِيُّ للأَحشاء (النَّسيجَةُ تَحْتَ المُخاطِيَّة)
vascular nerve عَصَبٌ وِعائِيّ
vascular papilla حُلَيمَةٌ وِعائِيَّة
vascular plexus الضَّفيرَةُ الوِعائِيَّة
vascular ring حَلَقَةٌ وِعائِيَّة
vascular system جُمْلَةٌ وِعائِيَّة؛ الجِهازُ الوِعائِيّ
vascular tree الشَّجَرَةُ الوِعائِيَّة
vascular zone المِنْطَقَةُ الوِعائِيَّة
**vasculature** **الجُمْلَةُ الوِعائِيَّة**
**vasoconstrictor** **مُقَبِّضٌ للأَوعِيَة**
vasoconstrictor center مَرْكَزٌ مُقَبِّضٌ للأَوعِيَة
vasoconstrictor nerve عَصَبٌ مُقَبِّضٌ للأَوعِيَة
**vasodilator** **مُوَسِّعٌ للأَوعِيَة**
vasodilator center مَرْكَزٌ مُوَسِّعٌ للأَوعِيَة
vasodilator nerve عَصَبٌ مُوَسِّعٌ للأَوعِيَة
**vasomotor** **مُحَرِّكٌ للأَوعِيَة**
vasomotor nerve عَصَبٌ مُحَرِّكٌ للأَوعِيَة
vasomotor system الجِهازُ المُحَرِّكُ للأَوعِيَة
**vasosensory nerve** **عَصَبٌ حِسِّيٌّ وِعائِيّ**
**vastus** (العَضَلَةُ) **المُتَّسِعَة**
vastus lateralis العَضَلَةُ المُتَّسِعَةُ الوَحْشِيَّة
vastus medialis العَضَلَةُ المُتَّسِعَةُ الإِنْسِيَّة
**vault** **قَبْو**
vault of pharynx قَبْوُ البُلْعوم
**vaulted** **مُقَبًّى**
**VC** (vital capacity) مختصر **السَّعَةُ الحَيَوِيَّة**
**vegetal hemisphere** **نِصْفُ الكُرَةِ النَّباتِيّ**
**vegetative layer** (entoderm) **الطَّبَقَةُ النَّابِتَة** (الأَديمُ الباطِن)
**vein** **وَريد** [ج: أَوْرِدَة]
accessory basilar vein الوَريدُ القاعِدِيُّ الإِضافِيّ
accessory cephalic vein الوَريدُ الرَّأْسِيُّ الإِضافِيّ
accessory cephalic vein الوَريدُ الكافِلِيُّ الإِضافِيّ
accessory hemiazygos vein الوَريدُ رِدْفُ الفَرْدِ الإِضافِيّ
accessory saphenous vein الوَريدُ الصَّافِنُ الإِضافِيّ
accessory vertebral vein الوَريدُ الفِقْرِيُّ الإِضافِيّ
accompanying vein وَريدٌ مُرافِق
accompanying vein of hypoglossal nerve الوَريدُ المُرافِقُ للعَصَبِ تَحْتَ اللِّسان
adrenal veins الأَوردَةُ الكُظْرِيَّة
afferent veins أَورِدَةٌ وارِدَة
allantoic veins الأَورِدَةُ السِّقائِيَّة
angular vein الوَريدُ الزَّاوِيّ
anonymous veins (venae brachiocephalicae) الوَرِيْدان اللامُسَمَّيان (الوَريدانِ العَضُدِيَّانِ الرَّأْسِيَّان)
anterior auricular veins الأَورِدَةُ الأُذُنِيَّةُ الأَمامِيَّة
anterior cardiac veins الوَريدُ القَلْبِيُّ الأَمامِيّ
anterior cerebral vein الوَريدُ المُخِّيُّ الأَمامِيّ
anterior facial vein الوَريدُ الوَجْهِيُّ الأَمامِيّ
anterior horizontal jugular vein (arcus venosus juguli) الوَريدُ الوِداجِيُّ الأَمامِيُّ الأُفُقِيّ (القَوسُ الوَريدِيَّةُ الوِداجِيَّة)
anterior intercostal veins الأَورِدَةُ الوَرْبِيَّةُ الأَمامِيَّة
anterior jugular vein الوَريدُ الوِداجِيُّ الأَمامِيّ
anterior labial veins الأَورِدَةُ الشُّفْرِيَّةُ الأَمامِيَّة
anterior parotid veins الأَورِدَةُ النَّكَفِيَّةُ الأَمامِيَّة
anterior scrotal veins الأَورِدَةُ الصَّفَنِيَّةُ الأَمامِيَّة
anterior tibial veins الأَورِدَةُ الظُّنْبوبِيَّةُ الأَمامِيَّة
anterior vertebral vein الوَريدُ الفِقْرِيُّ الأَمامِيّ
appendicular vein الوَريدُ الزَّائِدِيّ
aqueous veins أَورِدَةُ الخِلْطِ المائِيّ
arciform veins (arcuate veins of kidney) الأَورِدَةُ المُقَوَّسَة (الأَورِدَةُ المُقَوَّسَةُ الكُلْوِيَّة)
arterial vein (truncus pulmonalis) الوَريدُ الشِّرْيانِيّ (الجِذْعُ الرِّئَوِيّ)
arterial vein of Soemmering (vena portae

hepatis) الوَرِيدُ الشِّرْيانِيُّ المَنْسُوبُ لسُومرنغ (وَرِيدُ الباب)

ascending lumbar vein الوَرِيدُ القَطَنِيُّ الصَّاعِد

ascending veins of Rosenthal (venae cerebri inferiores) أَورِدَةُ روزنتال الصَّاعِدَة (الأَورِدَةُ المُخِّيَّة السُّفْلِيَّة)

Ascher's veins (aqueous veins) أَورِدَةُ آشر (أَورِدَةُ الخَلْطِ المائيّ)

atrial veins of the heart الأَورِدَةُ الأُذَينِيَّةُ للقَلْب

atrioventricular veins of the heart الأَورِدَةُ الأُذَينِيَّةُ البُطَينِيَّةُ للقَلْب

avalvular veins أَورِدَةٌ لاصِمامِيَّة

axillary vein الوَرِيدُ الإِبْطِيّ

azygos vein الوَرِيدُ الفَرْد

basal vein الوَرِيدُ القاعِدِيّ

basilic vein الوَرِيدُ البازلِيّ؛ الباسِلِيق

basivertebral veins الأَورِدَةُ القاعِدِيَّةُ الفِقْرِيَّة

brachial veins الأَورِدَةُ العَضُدِيَّة

brachiocephalic veins الأَورِدَةُ العَضُدِيَّةُ الرَّأْسِيَّة

Breschert's veins (venae diploicae) أَورِدَةُ بريشيرت (أَورِدَةُ خِلَالِ اللَّوحَتَين)

bronchial veins الأَورِدَةُ القَصَبِيَّة

Browning's vein وَرِيدُ براونينغ (القسم العلوي من الوريد التفاغري السفلي)

buccal veins الأَورِدَةُ الشِّدْقِيَّة

Burow's vein وَرِيدُ بيرو (ينضم لوريد الباب)

capillary veins شُعَيْراتٌ وَرِيدِيَّة

capsular vein وَرِيدٌ مِحْفَظِيّ

cardiac veins الأَورِدَةُ القَلْبِيَّة

cardiac veins smallest الأَورِدَةُ القَلْبِيَّةُ الصُّغْرَى

cardinal veins الأَورِدَةُ الرَّئِيسِيَّة

cavernous veins of penis الأَورِدَةُ الكَهْفِيَّةُ للقَضِيب

central vein الوَرِيدُ المَرْكَزِيّ

central vein of retina الوَرِيدُ المَرْكَزِيُّ للشَّبَكِيَّة

central vein of suprarenal gland الوَرِيدُ المَرْكَزِيُّ لغُدَّةِ الكُظْر

central veins of hepatic lobules (central veins of liver) الأَورِدَةُ المَرْكَزِيَّةُ للفُصَيصاتِ الكَبِدِيَّة (الأَوْرِدَة المَرْكَزِيَّةُ للكَبِد)

cephalic vein الوَرِيدُ الكافِلِيّ؛ القِيفال

cerebral veins الأَورِدَةُ المُخِّيَّة

cerebral veins internal الوَرِيدُ المُخِّيُّ الغائر

cervical veins transverse الأَورِدَةُ الرَّقَبِيَّةُ المُسْتَعْرِضَة

choroid vein الوَرِيدُ المَشِيْمَوِيّ

ciliary veins الأَورِدَةُ الهَدَبِيَّة

collecting vein وَرِيدٌ جامِعٌ

common digital veins of foot الأَورِدَةُ الأَصْلِيَّةُ لأَصَابِعِ القَدَم

common facial vein الوَرِيدُ الوَجْهِيُّ الأَصْلِيّ

common iliac vein الوَرِيدُ الحَرْقَفِيُّ الأَصْلِيّ

conjunctival veins الأَورِدَةُ المُلْتَحِمِيَّة

costoaxillary veins الأَورِدَةُ الضِّلْعِيَّةُ الإِبْطِيَّة

cutaneous vein وَرِيدٌ جِلْدِيّ

cystic vein الوَرِيدُ المَرارِيّ

deep cervical vein الوَرِيدُ الرَّقَبِيُّ العَمِيق

deep circumflex iliac vein الوَرِيدُ المُنْعَطِفُ الحَرْقَفِيُّ العَمِيق

deep dorsal vein of clitoris الوَرِيدُ العَمِيقُ الظَّهْرَانِيُّ للبَظْر

deep dorsal veins of penis الأَورِدَةُ العَمِيقَةُ الظَّهْرَانِيَّةُ للقَضِيب

deep facial vein الوَرِيدُ الوَجْهِيُّ العَمِيق

deep femoral vein الوَرِيدُ الفَخِذِيُّ العَمِيق

deep lingual vein الوَرِيدُ اللِّسانِيُّ العَمِيق

deep temporal veins الأَورِدَةُ الصُّدْغِيَّةُ العَمِيقَة

deep veins of clitoris أَورِدَةُ البَظْرِ العَمِيقَة

deep veins of inferior member الأَورِدَةُ العَمِيقَةُ للطَّرَفِ السُّفْلِيّ

deep veins of penis أَورِدَةُ القَضِيبِ العَمِيقَة

deep veins of thigh أَورِدَةُ الفَخِذِ العَمِيقَة

deep veins of tongue أَورِدَةُ اللِّسانِ العَمِيقَة

diploic veins الأَورِدَةُ خِلَالَ اللَّوحَتَين

dorsal digital veins of foot الأَورِدَةُ الظَّهْرَانِيَّة لأَصَابِعِ القَدَم

dorsal interosseous metacarpal veins الأَورِدَةُ الظَّهْرانِيَّة بينَ العِظامِ السِّنْعِيَّة

dorsal interosseous veins of foot الأَورِدَةُ الظَّهْرانِيَّةُ بَينَ عِظامِ القَدَم

dorsal lingual veins الوَرِيدُ الظَّهْرانِيُّ لِلِّسان

dorsal metacarpal veins الأَورِدَةُ السِّنْعِيَّةُ الظَّهْرانِيَّة

dorsal metarsal veins الأَورِدَةُ المِشْطِيَّةُ الظَّهْرانِيَّة

dorsal veins of tongue الأَورِدَةُ الظَّهْرانِيَّةُ لِلِّسان

dorsispinal veins (plexus venosi vertebrales externi) الأَورِدَةُ الظَّهْرانِيَّةُ لِلنُّخاع (الضَّفيرةُ الوَريدِيَّةُ الفِقْرِيَّةُ الظَّاهِرَة)

duodenal veins الأَورِدَةُ الاثْناعَشَرِيَّة

emissary vein وَرِيدٌ مَشْبَرِيّ (يأخذ الدم من جيب وريدي داخل القحف الى وريد خارج القحف)

emissary vein mastoid الوَرِيدُ المَشْبَرِيُّ الخُشَّائِيّ

emulgent vein الوَرِيدُ المُصَرِّف (من الوريد المنوي الأيسر)

episcleral veins الأَورِدَةُ فَوقَ الصُّلْبَة

esophageal veins الأَورِدَةُ المَرِيئِيَّة

ethmoidal veins الأَورِدَةُ الغِرْبالِيَّة

external carotid vein (vena retromandibularis) الوَرِيدُ السُّباتِيُّ الظَّاهِر (الوَريدُ خَلْفَ الفَكِّ السُّفْلِيّ)

external iliac vein الوَرِيدُ الحَرْقَفِيُّ الظَّاهِر

external jugular vein الوَرِيدُ الوِداجِيُّ الظَّاهِر

external mammary veins الأَورِدَةُ الثَّدْيِيَّةُ الظَّاهِرَة

external nasal veins الأَورِدَةُ الأَنْفِيَّةُ الظَّاهِرَة

external palatine vein الوَرِيدُ الحَنَكِيُّ الظَّاهِر

external pudental veins الأَورِدَةُ الفَرْجِيَّةُ الظَّاهِرَة

external radial vein of Soemmering (vena cephalica accessoria) الوَرِيدُ الكُعْبُرِيُّ الظَّاهِرُ المَنْسُوبُ لِسُومرنغ (الوَريدُ الكافليُّ (القيفالُ) الإضافِيّ)

external veins of vertebral column الأَورِدَةُ الفِقْرِيَّةُ الظَّاهِرَة

facial vein الوَرِيدُ الوَجْهِيّ

femoral vein الوَرِيدُ الفَخِذِيّ

femoropopliteal vein الوَرِيدُ الفَخِذِيُّ المَأْبِضِيّ

fibular veins الأَورِدَةُ الشَّظَوِيَّة

frontal diploic vein الوَرِيدُ الجَبْهِيُّ خِلالَ اللَّوحَتَين

frontal veins الأَورِدَةُ الجَبْهِيَّة

Galen's veins (1. venae cerebri internae 2. venae cerebri magna) أَورِدَةُ جالينوس (1. الأَورِدَةُ المُخِّيَّةُ البَاطِنَةُ 2. الأَورِدَةُ المُخِيَّةُ الكَبِيرَة)

genicular veins الأَورِدَةُ الرُّكْبِيَّة

gluteal veins inferior الأَورِدَةُ الأَلَوِيَّةُ السُّفْلِية

great cardiac vein الوَرِيدُ القَلْبِيُّ الكَبِير

great cerebral vein الوَرِيدُ المُخِّيُّ الكَبِير

great saphenous vein الوَرِيدُ الصَّافِنُ الكَبِير

hemiazygos vein الوَرِيدُ رِدْفُ الفَرْد

highest intercostal vein الوَرِيدُ الوَرْبِيُّ الأَعْلَى

hypogastric vein الوَرِيدُ الخَثَلِيّ

hypophyseoportal veins الأَورِدَةُ البابِيَّةُ النُّخامِيَّة

ileal veins الأَورِدَةُ اللَّفائِفِيَّة

ileocolic vein الوَرِيدُ اللَّفائِفِيُّ القولونيّ

iliolumbar vein الوَرِيدُ الحَرْقَفِيُّ القَطَنِيّ

inferior anastomotic vein الوَرِيدُ التَّفاغُرِيُّ السُّفْلِيّ

inferior cerebellar veins الأَورِدَةُ المُخَيخِيَّةُ السُّفْلِيَّة

inferior cerebral vein الوَرِيدُ المُخِّيُّ السُّفْلِيّ

inferior epigastric vein الوَرِيدُ الشُّرْسُوفِيُّ السُّفْلِيّ

inferior hemorrhoidal veins الأَورِدَةُ الباسورِيَّةُ السُّفْلِيَّة

inferior labial veins الأَورِدَةُ الشَّفَوِيَّةُ السُّفْلِيَّة

inferior laryngeal vein الوَرِيدُ الحَنْجَرِيُّ السُّفْلِيّ

inferior mesenteric vein الوَرِيدُ المَسارِيقِيُّ السُّفلِيّ

inferior ophthalmic vein الوَرِيدُ العَينِيُّ السُّفْلِيّ

inferior palpebral veins الأَورِدَةُ الجَفْنِيَّةُ السُّفْلِيَّة

inferior phrenic veins الأَورِدَةُ الحِجابِيَّةُ السُّفْلِيَّة

inferior rectal veins الأَورِدَةُ المُسْتَقِيمِيَّةُ السُّفْلِيَّة

inferior thyroid vein الوَرِيدُ الدَّرَقِيُّ السُّفْلِيّ

inferior vein of vermis وَرِيدُ الدُّودَةِ السُّفْلِيّ

infralobar vein الوَرِيدُ تَحْتَ الفَصّ

infrasegmental vein الوَرِيدُ تَحْتَ القِطْعَة

innominate veins (venae brachiocephalicae, dextra

et sinistra) الوَريدانْ اللامُسَمَّيان (الوَريدانِ العَضُدِيَّانِ الرَّأسِيَّانِ الأَيْسَرُ والأَيْمَن)
insular veins أَورِدَةُ الجَزيرَة
intercapitular veins of foot الأَورِدَةُ بَينَ الرُّؤوسِ السُّلامِيَّة في القَدَم
intercapitulr veins of hand الأَورِدَةُ بَينَ الرُّؤوسِ السُّلامِيَّة في اليَد
interlobar veins of kidney الأَورِدَةُ بَينَ الفُصوصِ الكُلْوِيَّة
interlobular veins of kidney الأَورِدَةُ بَينَ الفُصَيصاتِ الكُلْوِيَّة
interlobular veins of liver الأَورِدَةُ بَينَ الفُصَيصاتِ الكَبِدِيَّة
intermediate hepatic veins الأَورِدَةُ المُتَوَسِّطَةُ للكَبِد
internal auditory veins (venae labyrinthi) الأَورِدَةُ السَّمْعِيَّةُ الغائِرَة (الأَورِدَةُ التِيهِيَّة)
internal iliac vein الوَريدُ الحَرْقَفِيُّ الغائِر
internal jugular vein الوَريدُ الوِداجِيُّ الغائر
internal mammary vein الوَريدُ الثَّدْيِيُّ الغَائِر
internal pudental vein الوَريدُ الفَرْجِيُّ الباطِن
internal thoracic vein الوَريدُ الصَّدْرِيُّ الغائِر
intervertebral vein الوَريدُ بَينَ الفَقَار
jejunal veins الأَورِدَةُ الصَّائِمِيَّة
Kohlrausch veins أَورِدَةُ كولراوش (في القضيب)
Krukenberg's veins (venae centrales hepatis) أَورِدَةُ كروكينبيرغ (الأَورِدَةُ المَرْكَزِيَّةُ للكَبِد)
Kuhnt's postcentral vein وَريدُ كونت خَلْفَ المَرْكَزِيّ (في الشبكية)
Labbe's vein (vena anastomotica inferior) وَريدُ لابه (الوَريدُ التَّفاغُرِيُّ السُّفْلِيّ)
lacrimal vein الوَريدُ الدَّمْعِيّ
lateral circumflex femoral veins الأَورِدَةُ المُنْعَطِفَةُ الفَخِذِيَّةُ الوَحشِيَّة
lateral sacral veins الأَورِدَةُ العَجُزِيَّةُ الوَحْشِيَّة
lateral thoracic veins الأَورِدَةُ الصَّدْرِيَّةُ الوَحْشِيَّة
left azygos vein الوَريدُ الفَرْدُ الأَيسَر
left colic vein الوَريدُ القَولُونِيُّ الأَيسَر
left coronary vein الوَريدُ التَّاجِيُّ الأَيسَر
left epiploic vein الوَريدُ الثَّرْبِيُّ الأَيسَر
left gastric vein الوَريدُ المَعِدِيُّ الأَيسَر
left gastroepiploic vein الوَريدُ المَعِدِيُّ الثَّرْبِيُّ الأَيسَر
left inferior pulmonary vein الوَريدُ الرِّئَوِيُّ السُّفْلِيُّ الأَيسَر
left ovarian vein الوَريدُ المَبيضِيُّ الأَيسَر
left superior intercostal vein الوَريدُ الوَرْبِيُّ العُلْوِيُّ الأَيسَر
left superior pulmonary vein الوَريدُ الرِّئَوِيُّ العُلْوِيُّ الأَيسَر
left suprarenal vein الوَريدُ الكُظْرِيُّ الأَيسَر
left testicular vein الوَريدُ الخُصَوِيُّ الأَيسَر
left umbilical vein الوَريدُ السُّرِّيُّ الأَيسَر
lesser superior azygos vein الوَريدُ الفَرْدُ العُلْوِيُّ الصَّغِير
lingual vein الوَريدُ اللِّسانِيّ
lumbar veins I and II الوَريدَانِ القَطَنِيَّانِ الأَوَّلُ والثَّاني
lumbar veins III and IV الوَريدانِ القَطَنِيَّانِ الثَّالِثُ والرَّابع
masseteric veins أَورِدَةُ العَضَلَةِ المَاضِغَة
maxillary veins أَورِدَةُ الفَكِّ العُلْوِيّ
medial circumflex femoral veins الأَورِدَةُ المُنْعَطِفَةُ الفَخِذِيَّةُ الإِنْسِيَّة
median antebrachial vein الوَريدُ النَّاصِفُ أَمامَ العَضُد
median basilic vein الوَريدُ البازِلِيُّ النَّاصِف
median cephalic vein الوَريدُ الكافِلِيُّ النَّاصِف
median cubital vein الوَريدُ المِرْفَقِيُّ النَّاصِف
median of forearm الوَريدُ النَّاصِفُ السَّاعِدِيّ
median vein of elbow الوَريدُ النَّاصِفُ المِرْفَقِيّ
median vein of neck الوَريدُ النَّاصِفُ الرَّقَبِيّ
mediastinal veins الأَورِدَةُ المَنْصِفِيَّة
meningeal veins الأَورِدَةُ السِّحائِيَّة
middle cardiac vein الوَريدُ القَلْبِيُّ الأَوسَط
middle colic vein الوَريدُ القُولُونِيُّ الأَوسَط

middle hemorrhoidal veins الأَوردَةُ الباسورِيَّةُ المُتَوَسِّطَة

middle hepatic veins الأَوردَةُ المُتَوَسِّطَةُ للكَبِد

middle meningeal veins الأَوردَةُ السِّحائِيَّةُ المُتَوَسِّطَة

middle rectal veins الأَوردَةُ المُسْتَقيمِيَّةُ المُتَوَسِّطَة

middle sacral veins الأَوردَةُ العَجُزِيَّةُ المُتَوَسِّطَة

middle temporal veins الأَوردَةُ الصُّدْغِيَّةُ المُتَوَسِّطَة

middle thyroid vein الوَرِيدُ الدَّرَقِيُّ المُتَوَسِّط

muscular veins الأَوردَةُ العَضَلِيَّة

musculophrenic veins الأَوردَةُ العَضَلِيَّةُ الحِجابِيَّة

nasofrontal vein الوَرِيدُ الأَنْفِيُّ الجَبْهِيّ

oblique vein of left atrium الوَرِيدُ المائِلُ للأُذَينِ الأَيسَر

obturator veins أَوردَةُ المُسِدَّة

occipital diploic vein الوَرِيدُ القَذالِيُّ خِلالَ اللَّوحَتَين

occipital emissary vein الوَرِيدُ المَشْبَرِيُّ القَذالِيّ

occipital vein الوَرِيدُ القَذالِيّ

oesophageal veins الأَوردَةُ المَرِيئِيَّة

omphalmomesenteric veins الأَوردَةُ السُّرِّيَّةُ المَساريقِيَّة

ophthalomeningeal vein الوَرِيدُ العَينِيُّ السِّحائِيّ

palmar digital veins الأَوردَةُ الرَّاحِيَّة لأَصابِعِ اليَد

palmar metacarpal veins الأَوردَةُ السِّنْعِيَّةُ الرَّاحِيَّة

palpebral veins الأَوردَةُ الجَفْنِيَّة

pancreaticoduodenal veins الأَوردَةُ البَنْكِرياسِيَّةُ الاثْناعَشَرِيَّة

paraumbilical veins الأَوردَةُ حَولَ السُّرَّة

parietal emissary vein الوَرِيدُ المَشْبَرِيُّ الجِدارِيّ

parietal vein of Santorini (vena emissaria parietalis) وَرِيدُ سانتوريني الجِدارِيّ (الوَرِيدُ المَشْبَرِيُّ الجِدارِيّ)

parotid veins الأَوردَةُ النَّكَفِيَّة

parumbilical veins الأَوردَةُ حَولَ السُّرَّة

perforating veins الأَوردَةُ الثَّاقِبَة

pericardiac veins الأَوردَةُ التَّأمُورِيَّة

pericardiacophrenic veins الأَوردَةُ التَّأمورِيَّةُ الحِجابِيَّة

peroneal veins الأَوردَةُ الشَّظَوِيَّة

pharyngeal veins الأَوردَةُ البُلْعومِيَّة

plantar digital veins الأَوردَةُ الأَخْمَصِيَّةُ لأَصابِعِ القَدَم

plantar metatarsal veins الأَوردَةُ المِشْطِيَّةُ الأَخْمَصِيَّة

popliteal vein الوَرِيدُ المَأْبِضِيّ

portal vein وَرِيدُ الباب

postcardinal veins الوَرِيدانِ خَلْفَ الرَّئيسِيّ [جنين]

posterior auricular veins الأَوردَةُ الأُذُنِيَّةُ الخَلْفِيَّة

posterior facial vein الوَرِيدُ الوَجْهِيُّ الخَلْفِيّ

posterior intercostal veins الأَوردَةُ الوَرْبِيَّةُ الخَلْفِيَّة

posterior labial veins الأَوردَةُ الشُّفْرِيَّةُ الخَلْفِيَّة

posterior parotid veins الأَوردَةُ النَّكَفِيَّةُ الخَلْفِيَّة

posterior scrotal veins الأَوردَةُ الصَّفَنِيَّةُ الخَلْفِيَّة

posterior tibial veins الأَوردَةُ الظُّنبوبِيَّةُ الخَلْفِيَّة

posterior vein of left ventricle الوَرِيدُ الخَلْفِيُّ للبُطَينِ الأَيسَر

precardinal veins الوَرِيدانِ أَمامَ الرَّئيسِيّ [جنين]

prepyloric vein الوَرِيدُ أَمامَ البَوَّابِ

primary head veins أَوردَةُ الرَّأْسِ الأَوَّلِيّ [جنين]

pulmonary veins الأَوردَةُ الرِّئَوِيَّة

pyloric vein الوَرِيدُ البَوَّابِيّ

radial veins الأَوردَةُ الكُعْبُرِيَّة

renal veins الأَوردَةُ الكُلْوِيَّة

retromandibular vein الوَرِيدُ خَلْفَ الفَكِّ السُّفْلِيّ

Retzius's veins أَوردَةُ ريتزيوس (بين جدار الأمعاء والوريد الأجوف السفلي)

right colic vein الوَرِيدُ القُولُونِيُّ الأَيمَن

right coronary vein الوَرِيدُ التَّاجِيُّ الأَيْمَن

right epiploic vein الوَرِيدُ الثَّرْبِيُّ الأَيمَن

right gastric vein الوَرِيدُ المَعِدِيُّ الأَيمَن

right gastroepiploic vein الوَرِيدُ المَعِدِيُّ الثَّرْبِيُّ الأَيمَن

right inferior pulmonary vein الوَرِيدُ الرِّئَوِيُّ السُّفْلِيُّ الأَيمَن

right ovarian vein الوَرِيدُ المَبِيضِيُّ الأَيمَن

right superior intercostal vein الوَرِيدُ الوَرْبِيُّ العُلْوِيُّ الأَيمَن

right superior pulmonary vein الوَرِيدُ الرِّئَوِيُّ العُلْوِيُّ الأيمَن

right suprarenal vein الوَرِيدُ الكُظْرِيُّ الأَيمَن

right testicular vein الوَرِيدُ الخُصْوِيُّ الأيمَن

Rozenthal's vein (vena basalis) وَرِيدُ روزينتال (الوَرِيدُ القاعِدِيّ)

Ruysch's veins (venae vorticosae) أَوردَةُ رويش (الأَوردَةُ الدُوّارِيَّة)

salvatella vein الوَرِيدُ الخِنْصَرِيّ

short gastric veins الأوردَةُ المَعِدِيَّةُ القَصيرَة

sigmoid veins الأَوردَةُ السِّينِيَّة

small cardiac vein الوَرِيدُ القَلْبِيُّ الصَّغير

small vein of heart الوَرِيدُ القَلْبِيُّ الصَّغير

spermatic vein الوَرِيدُ المَنَوِيّ

spinal veins الأوردَةُ النُّخاعِيَّة

spiral vein of modiolus الوَرِيدُ الحَلَزونِيُّ لِعِمَادِ القَوقَعَة

splenic vein الوَرِيدُ الطِّحالِيّ

stellate veins of kidney الأَوردَةُ النَّجْمِيَّةُ الكُلْوِيَّة

Stensen's veins (venae vorticosae) أَوردَةُ ستينسين (الأوردَةُ الدُوّارِيَّة)

sternocleidomastoid vein الوَرِيدُ القَصِّيُّ التَّرْقُوِيُّ الخُشّائِيّ

striate veins (venae thalamostriatae inferiores) الأَوْرِدَةُ المُخَطَّطِيَّة (الأَورِدَةُ المِهادِيَّةُ المُخَطَّطِيَّةُ السُّفْلِيَّة)

stylomastoid vein الوَرِيدُ الإِبَرِيُّ الخُشّائِيّ

subcalvian vein الوَرِيدُ تَحْتَ التَّرْقُوَة

subcardinal veins الوَرِيدانِ تَحْتَ الرَّئِيسِيّ [جنين]

subcostal vein الوَرِيدُ تَحْتَ الضِّلْع

subcutaneous veins of abdomen أَوردَةُ البَطْنِ تَحْتَ الجِلْد

sublingual vein الوَرِيدُ تَحْتَ اللِّسان

sublobular veins الأَوردَةُ تَحْتَ الفُصَيص

submental vein الوَرِيدُ تَحْتَ الذَّقَن

superfacial veins of inferior member الأَوردَةُ السَّطْحِيَّةُ للطَّرَفِ السُّفْلِيّ

superficial circumflex iliac vein الوَرِيدُ المُنْعَطِفُ الحَرْقَفِيُّ السَّطْحِيّ

superficial dorsal vein of clitoris الوَرِيدُ السَّطْحِيُّ الظَّهْرانِيُّ للبَظْر

superficial dorsal veins of penis الأَوردَةُ السَّطْحِيَّةُ الظَّهْرانِيَّةُ للقضيب

superficial epigastric vein الوَرِيدُ الشُّرْسُوفِيُّ السَّطْحِيّ

superficial middle cerebral vein الوَرِيدُ المُخِّيُّ المُتَوَسِّط السَّطْحِيّ

superficial temporal veins الأَوردَةُ الصُّدْغِيَّةُ السَّطْحِيَّة

superficial vertebral veins الأَوردَةُ الفِقْرِيَّةُ السَّطْحِيَّة

superior anastomotic vein الوَرِيدُ التَّفاغُرِيُّ العُلْوِيّ

superior cerebellar veins الأَوردَةُ المُخَيخِيَّةُ العُلْوِيَّة

superior cerebral veins الأَوردَةُ المُخِّيَّةُ العُلْوِيَّة

superior epigastric veins الأَوردَةُ الشُّرْسُوفِيَّةُ العُلْوِيَّة

superior gluteal veins الأَوردَةُ الأَلَوِيَّةُ العُلْوِيَّة

superior hemorrhoidal veins الأَوردَةُ الباسورِيَّةُ العُلْوِيَّة

superior labial vein الوَرِيدُ الشَّفَوِيُّ العُلْوِيّ

superior laryngeal vein الوَرِيدُ الحَنْجَرِيُّ العُلْوِيّ

superior mesenteric vein الوَرِيدُ المَسارِيقِيُّ العُلْوِيّ

superior ophthalmic vein الوَرِيدُ العَينِيُّ العُلْوِيّ

superior palpebral veins الأَوردَةُ الجَفْنِيَّةُ العُلْوِيَّة

superior phrenic veins الأَوردَةُ الحِجابِيَّةُ العُلْوِيَّة

superior rectal veins الأَوردَةُ المُسْتَقِيمِيَّةُ العُلْوِيَّة

superior thyroid vein الوَرِيدُ الدَّرَقِيُّ العُلْوِيّ

supracardinal veins الوَرِيدانِ فَوقَ الرَّئِيسِيّ [جنين]

supraorbital vein الوَرِيدُ فَوقَ الحَجاج

suprascapular vein الوَرِيدُ فَوقَ الكَتِف

supratrochlear veins الأَوردَةُ فَوقَ البَكَرَة

temporal anterior diploic vein الوَرِيدُ الصُّدْغِيُّ الأَمامِيُّ خِلالَ اللَّوحَتَين

temporal posterior diploic vein الوَرِيدُ الصُّدْغِيُّ الخَلْفِيُّ خِلالَ اللَّوحَتَين

temporomandibular articular veins أَوردَةُ المَفْصِلِ الفَكِّيِّ الصُّدْغِيّ

terminal vein الوَرِيدُ الانْتِهائِيّ

thalamostriate vein الوَريدُ المِهاديُّ المُخَطَّطِيّ
thoracoacromial vein الوَريدُ الصَّدْرِيُّ الأَخْرَمِيّ
thoracoepigastric veins الأوردَةُ الصَّدْرِيَّةُ الشُّرْسوفِيَّة
trabecular veins الأوردَةُ التَّربيقِيَّة
tracheal veins الأوردَةُ الرُّغامِيَّة
transverse facial vein الوَريدُ الوَجْهِيُّ المُسْتَعْرِض
transverse vein of face الوَريدُ المُسْتَعْرِضُ للوَجْه
transverse veins of neck الأوردَةُ المُسْتَعْرِضَةُ للعُنُق
Trolard's vein (vena anastomotica superior) وَريدُ ترولار (الوَريدُ التَّفاغُرِيُّ العُلْوِيّ)
tympanic veins الأَوْرِدَةُ الطَّبْلِيَّة
ulnar cutaneous vein الوَريدُ الجِلْدِيُّ الزَّنْدِيّ
ulnar veins الأوردَةُ الزَّنْدِيَّة
umbilical vein الوَريدُ السُّرِّيّ
uterine veins الأوردَةُ الرَّحِمِيَّة
varicose vein وَريدٌ دَوالِيّ
vein of aqueduct of vestibule وَريدُ مَسالِ الدِّهْليز
vein of bulb of penis وَريدُ بَصَلَةِ القَضيب
vein of bulb of vestibule وَريدُ بَصَلَةِ الدِّهْليز
vein of canaliculus of cochlea وَريدُ النُّفَيقاتِ القَوقَعِيَّة
vein of cochlear aqueduct وَريدُ المَسالِ القَوقَعِيّ
vein of cochlear canal وَريدُ القَناةِ القَوقَعِيَّة
vein of Marshall (vena obliqua atrii sinistri) وَريدُ مارشال (الوَريدُ المائِلُ للأُذَيْنِ الأيسَر)
vein of pterygoid canal وَريدُ القَناةِ الجَناحِيَّة
vein of septum pellucidum وَريدُ الحاجِزِ الشَّفَّاف
vein of sylvian fossa (vena cerebri media superficialis) وَريدُ حُفْرَةِ سيلفيوس (الوَريدُ المُخِّيُّ السَّطْحِيُّ المُتَوَسِّط)
veins of kidney الأوردَةُ الكُلْوِيَّة
veins of labyrinth الأوردَةُ التِّيهِيَّة
veins of Sappey (venae paraumbilicales) أوردَةُ سابي (الأوردَةُ حَولَ السُّرَّة)
veins of Thebesius (venae cordis minimae) أوردَةُ تيبيسيوس (الأوردَةُ القَلْبِيَّةُ الصُّغْرَى)
veins of Vieussens (venae cardiacae anteriores) أوردَةُ فيوسّانس (الأوردَةُ القَلْبِيَّةُ الأمامِيَّة)
venae articulares TA الأوردَةُ المَفصَلِيَّة
ventricular veins of heart أوردَةُ البُطَينِ القَلْبِيّ
vertebral vein وَريدٌ فِقْرِيّ
vesalian vein (emissary vein) وَريدُ فيزاليوس (وَريدٌ مَشْبَرِيّ)
vesical veins الأوردَةُ المَثانِيَّة
vestibular veins الأوردَةُ الدِّهْليزِيَّة
vidian veins (venae canalis pterygoidei) أوردَةُ فيديوس (أوردَةُ القَناةِ الجَناحِيَّة)
vitelline veins الأوردَةُ المُحِّيَّة

**veinlet** **وُرَيد**

**vela** (sing. velum) **أَشْرِعَة** [ف: شِراع]

**velamenta** [sing. velamentum] **أَغْلِفَة** [ف: غلاف]

**velamentous** **غِلافِيّ**

**velamentum** **غِلاف**

**velar** **شِراعِيّ**

**velementa** **أَغْلِفَة**

velementa cerebri (meninges) أَغْلِفَةُ الدِّماغ (السَّحايا)

**veliform** **غِلافِيُّ الشَّكْل**

**vellus** **زَغَب**

vellus hair شَعْرٌ زَغَبِيّ
vellus olivae زَغَبُ الزَّيتونَة

**velopharyngeal** **شِراعِيٌّ بُلْعومِيّ**

velopharyngeal portal (isthmus faucium) البابُ الشِّراعِيُّ البُلْعومِيّ (بَرْزَخُ الحَلْق)
velopharyngeal sphincter المَصَرَّةُ الشِّراعِيَّةُ البُلْعومِيَّة

**velum** [pl. vela] **شِراع** [ج: أَشْرِعَة]

velum medullare anterius الشِّراعُ النُّخاعِيُّ الأمامِيّ
velum medullare caudale الشِّراعُ النُّخاعِيُّ الذَّنَبِيّ
velum medullare inferius الشِّراعُ النُّخاعِيُّ السُّفْلِيّ
velum medullare posterius الشِّراعُ النُّخاعِيُّ الخَلْفِيّ
velum medullare rostralis TA الشِّراعُ النُّخاعِيُّ المِنْقارِيّ
velum medullare superius TA الشِّراعُ النُّخاعِيُّ العُلْوِيّ

velum palati, velum palatinum TA, velum pendulum palati شِراعُ الحَنَك؛ الحَفَّاف
velum semilunare الشِّراعُ الهِلالِيّ
velum transversum الشِّراعُ المُستَعرِض
**vena TA** [pl. venae] **وريد** [ج: أَوْرِدَة]
vena anastomotica inferior TA الوَرِيدُ التَّفاغُرِيُّ السُّفْلِيّ (في الدماغ)
vena anastomotica superior TA الوَرِيدُ التَّفاغُرِيُّ العُلْوِيّ (في الدماغ)
vena angularis TA الوَرِيدُ الزَّاوِيّ
vena anterior septi pellucidi TA الوَرِيدُ الأمامِيُّ للحَاجِزِ الشَّفَّاف
vena appendicularis TA الوَرِيدُ الزَّائِدِيّ
vena aqueductus cochleae TA الوَرِيدُ المَسالِيُّ القَوقَعِيّ
vena aqueductus vestibuli TA الوَرِيدُ المَسالِيُّ الدِّهْلِيزِيّ
vena atrii medialis الوَرِيدُ الأُذَينِيُّ الإنْسِيّ
vena atrii tateralis الوَرِيدُ الأُذَينِيُّ الوَحْشِيّ
vena auricularis posterior TA الوَرِيدُ الأُذُنِيُّ الخَلْفِيّ
vena axillaris TA الوَرِيدُ الإِبْطِيّ
vena azygos TA الوَرِيدُ الفَرْد
vena basalis TA الوَرِيدُ القاعِدِيّ
vena basilica TA الوَرِيدُ البازِلِيّ؛ البَاسِلِيق
vena bulbi penis TA وَرِيدُ بَصَلَةِ القَضِيب
vena bulbi vestibuli TA وَرِيدُ بَصَلَةِ الدِّهْلِيز
vena canalis pterygoidei TA وَرِيدُ القَناةِ الجَناحِيَّة
vena cardiacae media الوَرِيدُ القَلْبِيُّ المُتَوَسِّط
vena cardiacae parva الوَرِيدُ القَلْبِيُّ القَصِير
vena cava inferior TA الوَرِيدُ الأَجْوَفُ السُّفْلِيّ
vena cava superior TA الوَرِيدُ الأَجْوَفُ العُلْوِيّ
vena caval foramen TA ثُقْبَةُ الوَرِيدِ الأَجْوَف
vena centralis glandulae suprarenalis TA الوَرِيدُ المَرْكَزِيُّ للغُدَّةِ الكُظْرِيَّة
vena centralis retinae TA الوَرِيدُ المَرْكَزِيُّ للشَّبَكِيَّة
vena cephalica accessoria TA الوَرِيدُ الكافلي الإضافِيّ
vena cephalica TA الوَرِيدُ الكافليّ؛ القيفال
vena cerebri anterior الوَرِيدُ المُخِّيُّ الأمامِيّ
vena cerebri magna الوَرِيدُ المُخِّيُّ الكَبِير
vena cerebri media الوَرِيدُ المُخِّيُّ المُتَوَسِّط
vena cerebri media profunda الوَرِيدُ المُخِّيُّ المُتَوَسِّطُ العَميق
vena cerebri media superficialis الوَرِيدُ المُخِّيُّ المُتَوَسِّطُ السَّطْحِيّ
vena cervicalis profunda TA الوَرِيدُ الرَّقَبِيُّ العَميق
vena chorioidea inferior TA الوَرِيدُ المَشِيمَوِيُّ السُّفْلِيّ (في البطينات الدماغية)
vena choroidea superior TA الوَرِيدُ المَشِيمَوِيُّ العُلْوِيّ (في البطينات الدماغية)
vena circumflexa iliaca profunda TA الوَرِيدُ المُنْعَطِفُ الحَرْقَفِيُّ العَميق
vena circumflexa iliaca superficialis TA الوَرِيدُ المُنْعَطِفُ الحَرْقَفِيُّ السَّطْحِيّ
vena circumflexa illium superficialis الوَرِيدُ المُنْعَطِفُ الحَرْقَفِيُّ السَّطْحِيّ
vena circumflexa superficialis ilium الوَرِيدُ المُنْعَطِفُ الحَرْقَفِيُّ السَّطْحِيّ
vena colica dextra TA الوَرِيدُ القُولُونِيُّ الأَيمَن
vena colica intermedia TA, vena colica media TA الوَرِيدُ القُولُونِيُّ المُتَوَسِّط
vena colica sinistra TA الوَرِيدُ القُولُونِيُّ الأَيسَر
vena comitans TA وَرِيدٌ مُرافِق
vena comitans nervi hypoglossi TA الوَرِيدُ المُرافِقُ للعَصَبِ تَحْتَ اللِّسان
vena cordis magna الوَرِيدُ القَلْبِيُّ الكَبِير
vena cordis media الوَرِيدُ القَلْبِيُّ المُتَوَسِّط
vena cordis parva الوَرِيدُ القَلْبِيُّ القَصِير
vena cutanea TA وَرِيدٌ جِلْدِيّ
vena cystica TA الوَرِيدُ المَرارِيّ
vena diploica frontalis TA الوَرِيدُ خِلالَ اللَّوحَتَين

للعَظْم الجَبْهِيّ
vena diploica occipitalis TA الوَرِيدُ خِلاَلَ اللَّوحَتَينِ للعَظْم القَذَالِيّ
vena diploica temporalis anterior TA الوَرِيدُ الأَمامِيُّ خِلاَلَ اللَّوحَتَينِ للعَظْمِ الصُّدْغِيّ
vena diploica temporalis posterior TA الوَرِيدُ الخَلْفِيُّ خِلاَلَ اللَّوحَتَينِ للعَظْمِ الصُّدْغِيّ
vena dorsalis clitoridis profunda الوَرِيدُ الظَّهْرَانِيُّ العَمِيقُ للبَظْر
vena dorsalis corporis callosi TA الوَرِيدُ الظَّهْرانِيُّ للجِسْم الثَّفَنِيّ
vena dorsalis penis profunda الوَرِيدُ الظَّهْرَانِيُّ العَميقُ للقَضِيب
vena dorsalis profunda clitoridis TA الوَرِيدُ الظَّهْرَانِيُّ العَميقُ للبَظْر
vena dorsalis profunda penis TA الوَرِيدُ الظَّهْرَانِيُّ العَميقُ للقَضِيب
vena emissaria condylaris TA الوَرِيدُ المَشْبَرِيُّ اللُّقْمِيّ
vena emissaria mastoidea TA الوَرِيدُ المَشْبَرِيُّ الخُشَّائِيّ
vena emissaria TA وَرِيدٌ مَشْبَرِيّ
vena emissaria occipitalis TA الوَرِيدُ المَشْبَرِيُّ القَذالِيّ
vena emissaria parietalis TA الوَرِيدُ المَشْبَرِيُّ الجِدارِيّ
vena epigastrica inferior TA الوَرِيدُ الخَثَلِيُّ السُّفْلِيّ
vena epigastrica superficialis TA الوَرِيدُ الخَثَلِيُّ السَّطْحِيّ
vena ethmoidalis anterior الوَرِيدُ الغِرْبالِيُّ الأَمامِيّ
vena ethmoidalis posterior الوَرِيدُ الغِرْبالِيُّ الخَلْفِيّ
vena facialis anterior الوَرِيدُ الوَجْهِيُّ الأَمامِيّ
vena facialis communis الوَرِيدُ الوَجْهِيُّ الأَصْلِيّ
vena facialis TA الوَرِيدُ الوَجْهِيّ
vena facialis posterior الوَرِيدُ الوَجْهِيُّ الخَلْفِيّ
vena faciei profunda الوَرِيدُ الوَجْهِيُّ العَميق
vena femoralis TA الوَرِيدُ الفَخِذِيّ
vena femoropoplitea الوَرِيدُ الفَخِذِيُّ المَأْبِضِيّ
vena gastrica dextra TA الوَرِيدُ المَعِدِيُّ الأَيمَن
vena gastrica sinistra TA الوَرِيدُ المَعِدِيُّ الأَيسَر
vena gastro-omentalis dextra TA الوَرِيدُ المَعِدِيُّ الثَّرْبِيُّ الأَيمَن
vena gastro-omentalis sinistra TA الوَرِيدُ المَعِدِيُّ الثَّرْبِيُّ الأَيسَر
vena gastroepiploica dextra الوَرِيدُ المَعِدِيُّ الثَّرْبِيُّ الأَيمَن
vena gastroepiploica sinistra الوَرِيدُ المَعِدِيُّ الثَّرْبِيُّ الأَيسَر
vena hemiazygos accessoria TA الوَرِيدُ رِدْفُ الفَرْدِ الإِضافِيّ
vena hemiazygos TA الوَرِيدُ رِدْفُ الفَرْد
vena ileocolica TA الوَرِيدُ اللَّفائِفِيُّ القُولُونِيّ
vena iliaca communis TA الوَرِيدُ الحَرْقَفِيُّ الأَصْلِيّ
vena iliaca externa TA الوَرِيدُ الحَرْقَفِيُّ الظَّاهِر
vena iliaca interna TA الوَرِيدُ الحَرْقَفِيُّ الغَائِر
vena iliolumbalis TA الوَرِيدُ الحَرْقَفِيُّ القَطَنِيّ
vena infeior vermis TA الوَرِيدُ السُّفْلِيُّ للدُّودَة
vena intercostalis superior dextra TA الوَرِيدُ الوَرْبِيُّ العُلْوِيُّ الأَيمَن
vena intercostalis superior sinistra TA الوَرِيدُ الوَرْبِيُّ العُلْوِيُّ الأَيسَر
vena intercostalis suprema TA الوَرِيدُ الوَرْبِيُّ الأَعْلَى
vena intermedia antebrachii TA الوَرِيدُ السَّاعِدِيُّ المُتَوَسِّط
vena intermedia basilica TA الوَرِيدُ البازِلِيُّ المُتَوَسِّط
vena intermedia cephalica TA الوَرِيدُ الكافِلِيّ المُتَوَسِّط
vena intermedia cubitii TA الوَرِيدُ المِرْفَقِيُّ المُتَوَسِّط
vena jugularis anterior TA الوَرِيدُ الوِداجِيُّ الأَمامِيّ
vena jugularis externa TA الوَرِيدُ الوِداجِيُّ الظَّاهِر
vena jugularis interna TA الوَرِيدُ الوِداجِيُّ الغائِر
vena labialis superior TA الوَرِيدُ الشَّفَوِيُّ العُلْوِيّ

vena lacrimalis TA الوَرِيدُ الدَّمْعِيّ

vena laryngea inferior TA الوَرِيدُ الحَنْجَرِيُّ السُّفْلِيّ

vena laryngea superior TA الوَرِيدُ الحَنْجَرِيُّ العُلْوِيّ

vena lateralis atrii TA الوَرِيدُ الأُذَينِيُّ الوَحْشِيّ

vena lienalis الوَرِيدُ الطِّحالِيّ

vena lingualis TA الوَرِيدُ اللِّسانِيّ

vena lumbalis ascendens TA الوَرِيدُ القَطَنِيُّ الصّاعِد

vena magna cerebri TA الوَرِيدُ المُخِّيُّ الكَبِير

vena mammaria interna الوَرِيدُ الثَّدْيِيُّ الغائِر

vena marginalis lateralis pedis TA الوَرِيدُ الهامِشِيُّ الوَحْشِيُّ لِلقَدَم

vena marginalis medialis pedis TA الوَرِيدُ الهامِشِيُّ الإِنْسِيُّ لِلقَدَم

vena media profunda cerebri TA الوَرِيدُ المُخِّيُّ المُتَوَسِّطُ العَمِيق

vena medialis atrii TA الوَرِيدُ الأُذَينِيُّ الإِنْسِيّ

vena mediana antebrachii الوَرِيدُ الساعِدِيُّ النّاصِف

vena mediana basilica الوَرِيدُ البازِلِيُّ النّاصِف

vena mediana cephalica الوَرِيدُ الكافِلِيُّ النّاصِف

vena mediana colli الوَرِيدُ الرَّقَبِيُّ النّاصِف

vena mediana cubiti الوَرِيدُ المِرْفَقِيُّ المُتَوَسِّط

vena mesenterica inferior TA الوَرِيدُ المَسارِيقِيُّ السُّفْلِيّ

vena mesenterica superior TA الوَرِيدُ المَسارِيقِيُّ العُلْوِيّ

vena nasofrontalis TA الوَرِيدُ الأَنْفِيُّ الجَبْهِيّ

vena obiqua atrii sinistri TA الوَرِيدُ الأُذَينِيُّ الأَيسَرُ المائِل

vena oblique atrii sinistri [Marshalli] الوَرِيدُ الأُذَينِيُّ الأَيسَرُ المائِلُ المَنْسُوبُ لِمَارشال

vena occipitalis الوَرِيدُ القَذالِيّ

vena ophthalmica inferior TA الوَرِيدُ العَينِيُّ السُّفْلِيّ

vena ophthalmica superior TA الوَرِيدُ العَينِيُّ العُلْوِيّ

vena ophthalmomeningeae الوَرِيدُ العَينِيُّ السِّحائِيّ

vena ovarica الوَرِيدُ المَبِيضِيّ

vena ovarica dextra TA الوَرِيدُ المَبِيضِيُّ الأَيمَن

vena ovarica sinistra TA الوَرِيدُ المَبِيضِيُّ الأَيسَر

vena palatina externa TA الوَرِيدُ الحَنَكِيُّ الظّاهِر

vena palatina TA الوَرِيدُ الحَنَكِيّ

vena petrosa TA الوَرِيدُ الصَّخْرِيّ

vena pontomesen cephalica anterior TA الوَرِيدُ الجِسْرِيُّ الدِّماغِيُّ الالمُتَوَسِّطِيُّ الأَمامِيّ

vena poplitea TA الوَرِيدُ المَأْبِضِيّ

vena portae hepatis TA الوَرِيدُ الكَبِدِيُّ البابِيّ

vena posterior corporis collosi TA الوَرِيدُ الخَلْفِيُّ لِلجِسْمِ الثَّفَنِيّ

vena posterior septic pellucidi TA الوَرِيدُ الخَلْفِيُّ لِلحاجِزِ الشَّفّاف

vena posterior ventriculi sinistri cordis الوَرِيدُ الخَلْفِيُّ لِلبُطَينِ القَلْبِيِّ الأَيسَر

vena precentralis cerebelli TA الوَرِيدُ المُخَيخِيُّ أَمامَ المَرْكَزِيّ

vena prepylorica TA الوَرِيدُ أَمامَ البَوّاب

vena profunda faciei TA الوَرِيدُ الوَجْهِيُّ العَمِيق

vena profunda femoris TA الوَرِيدُ الفَخِذِيُّ العَمِيق

vena profunda linguae TA الوَرِيدُ اللِّسانِيُّ العَمِيق

vena pudenda interna TA الوَرِيدُ الفَرْجِيُّ الغائِر

vena pulmonalis dextra inferior TA الوَرِيدُ السُّفْلِيُّ لِلرِّئَةِ اليُمْنَى

vena pulmonalis dextra superior TA الوَرِيدُ العُلْوِيُّ لِلرِّئَةِ اليُمْنَى

vena pulmonalis inferior sinistra الوَرِيدُ السُّفْلِيُّ لِلرِّئَةِ اليُسْرَى

vena pulmonalis sinistra inferior TA الوَرِيدُ السُّفْلِيُّ لِلرِّئَةِ اليُسْرَى

vena pulmonalis sinistra superior TA الوَرِيدُ العُلْوِيُّ لِلرِّئَةِ اليُسْرَى

vena pulmonalis superior dextra الوَرِيدُ العُلْوِيُّ لِلرِّئَةِ اليُمْنَى

vena pulmonalis superior sinistra الوَرِيدُ العُلْوِيُّ لِلرِّئَةِ اليُسْرَى

vena rectalis superior TA الوَرِيدُ المُسْتَقِيمِيُّ العُلْوِيّ

vena transversa scapulae الوَرِيدُ الكَتِفِيُّ المُسْتَعْرِض
vena umbilicalis الوَرِيدُ السُّرِّيّ
vena umbilicalis sinistra TA الوَرِيدُ السُّرِّيُّ الأَيسَر
vena unci TA الوَرِيدُ المِعْقَفِيّ
vena vermis inferior الوَرِيدُ الدُّودِيُّ السُّفْلِيّ
vena vermis superior الوَرِيدُ الدُّودِيُّ العُلْوِيّ
vena vertebralis accessoria TA الوَرِيدُ الفِقْرِيُّ الإضافِيّ
vena vertebralis anterior TA الوَرِيدُ الفِقْرِيُّ الأَمامِيّ
vena vertebralis TA الوَرِيدُ الفِقْرِيّ
vena-caval وَرِيدِيٌّ أَجْوَفِيّ

**venae** [sing. vena] **أوردة** [ف: وريد]

venae anteriores cerebri TA الأَوردَةُ المُخِّيَّةُ الأَمامِيَّة
venae arciformes renis, venae arcuatae renis TA الأَوردَةُ المُقَوَّسَةُ الكُلْوِيَّة
venae articulares TA الأَوردَةُ المَفْصَلِيَّة
venae articulares mandibulae الأَوردَةُ المَفْصِلِيَّةُ الفَكِّ سُفْلِيَّة
venae articulares temporomandibulae الأَوردَةُ المَفصِلِيَّةُ الفَكِّيَّةُ الصُّدْغِيَّة
venae atriales cordis TA الأَوردَةُ الأُذَينِيَّةُ القَلْبِيَّة
venae atrioventriculares cordis TA الأَوردَةُ الأُذَينِيَّةُ البُطَينِيَّةُ القَلْبِيَّة
venae auriculares anteriores TA الأَوردَةُ الأُذُنِيَّةُ الأَمامِيَّة
venae basivertebrales TA الأَوردَةُ القاعِدِيَّةُ الفِقْرِيَّة
venae brachiales TA الأَوردَةُ العَضُدِيَّة
venae bronchiales anteriores الأَوردَةُ القَصَبِيَّةُ الأَمامِيَّة
venae bronchiales posteriores الأَوردَةُ القَصَبِيَّةُ الخَلْفِيَّة
venae cardiacae anteriores الأَوردَةُ القَلْبِيَّةُ الأَمامِيَّة
venae cardiacae magna الأَوردَةُ القَلْبِيَّةُ الكَبِيرَة
venae cardiacae minimae TA الأَوردَةُ القَلْبِيَّةُ الصَّغيرَة
venae cavae الوَرِيْدانِ الأَجْوَفَان
venae cavernosae penis TA الأَوردَةُ الكَهْفِيَّةُ للقَضِيب

vena retromandibularis TA الوَرِيدُ خَلْفَ الفَكّ السُّفْلِيّ
vena sacralis media, vena sacralis mediana TA الوَرِيدُ العَجُزِيُّ النّاصِف
vena saphena accessoria TA الوَرِيدُ الصَّافِنُ الإضافِيّ
vena saphena magna TA الوَرِيدُ الصَّافِنُ الكَبِير
vena saphena parva TA الوَرِيدُ الصَّافِنُ القَصِير
vena scapularis dorsalis TA الوَرِيدُ الكَتِفِيُّ الظَّهْرانِيّ
vena septi pellucidi الوَرِيدُ الحاجِزِيُّ الشَّفَّاف
vena spermatica الوَرِيدُ المَنَوِيّ
vena spiralis modioli TA الوَرِيدُ العِمادِيُّ الحَلَزونِيّ
vena splenica TA الوَرِيدُ الطِّحالِيّ
vena sternocleidomastoidea TA الوَرِيدُ القَصِّيُّ التَّرْقُوِيُّ الخُشَّائِيّ
vena striata الوَرِيدُ المُخَطَّطِيّ
vena stylomastoidea TA الوَرِيدُ الإبْرِيُّ الخُشَّائِيّ
vena subclavia TA الوَرِيدُ تَحْتَ التَّرْقُوَة
vena subcostalis TA الوَرِيدُ تَحْتَ الضِّلْع
vena sublingualis TA الوَرِيدُ تَحْتَ اللِّسانِ
vena sublobularis TA الوَرِيدُ تَحْتَ الفَصّ
vena submentalis TA الوَرِيدُ تَحْتَ الذَّقَن
vena superficialis TA الوَرِيدُ السَّطْحِيّ
vena superior vermis TA الوَرِيدُ العُلْوِيُّ للدُّودَة
vena supraorbitalis TA الوَرِيدُ فَوقَ الحَجاج
vena suprarenalis dextra TA الوَرِيدُ الكُظْرِيُّ الأَيمَن
vena suprarenalis sinistra TA الوَرِيدُ الكُظْرِيُّ الأَيسَر
vena suprascapularis TA الوَرِيدُ فَوقَ الكَتِف
vena temporalis media TA الوَرِيدُ الصُّدْغِيُّ المُتَوَسِّط
vena testicularis الوَرِيدُ الخُصْوِيّ
vena testicularis dextra TA الوَرِيدُ الخُصْوِيُّ الأَيمَن
vena testicularis sinistra TA الوَرِيدُ الخُصْوِيُّ الأَيسَر
vena thalamostriata superior TA الوَرِيدُ المِهادِيُّ المُخَطَّطِيُّ العُلْوِيُّ
vena thoracalis lateralis الوَرِيدُ الصَّدْرِيُّ الوَحْشِيّ
vena thoraco-acromialis TA الوَرِيدُ الصَّدْرِيُّ الأَخْرَمِيّ

venae centrales hepatis TA الأوردَةُ المَرْكَزِيَّةُ للكَبِد
venae cerebelli inferiores الأوردَةُ المُخَيخِيَّةُ السُّفْلِيَّة
venae cerebelli TA الأوردَةُ المُخَيخِيَّة
venae cerebelli superiores الأوردَةُ المُخَيخِيَّةُ العُلْوِيَّة
venae cerebri anteriores الأوردَةُ المُخِّيَّةُ الأمامِيَّة
venae cerebri inferiores الأوردَةُ المُخِّيَّةُ السُّفْلِيَّة
venae cerebri internae الأوردَةُ المُخِّيَّةُ الغائِرَة
venae cerebri TA الأوردَةُ المُخِّيَّة
venae cerebri superiores الأوردَةُ المُخِّيَّةُ العُلْوِيَّة
venae ciliares anteriores الأوردَةُ الهَدَبِيَّةُ الأمامِيَّة
venae ciliares TA الأوردَةُ الهَدَبِيَّة
venae ciliares posteriores الأوردَةُ الهَدَبِيَّةُ الخَلْفِيَّة
venae circumflexae femoris laterales الأوردَةُ المُنْعَطِفَةُ الفَخِذِيَّةُ الوَحْشِيَّة
venae circumflexae femoris mediales الأوردَةُ المُنْعَطِفَةُ الفَخِذِيَّةُ الإنْسِيَّة
venae circumflexae laterales femoris TA الأوردَةُ المُنْعَطِفَةُ الفَخِذِيَّةُ الوَحْشِيَّة
venae circumflexae mediales femoris TA الأوردَةُ المُنْعَطِفَةُ الفَخِذِيَّةُ الإنْسِيَّة
venae comitantes arteriae femoralis الأوردَةُ المُرافِقَةُ للشَّرايينِ الفَخِذِيَّة
venae conjunctivales anteriores الأوردَةُ المُلْتَحِمِيَّةُ الأمامِيَّة
venae conjunctivales TA الأوردَةُ المُلْتَحِمِيَّة
venae conjunctivales posteriores الأوردَةُ المُلْتَحِمِيَّةُ الخَلْفِيَّة
venae cordis anteriores الأوردَةُ القَلْبِيَّةُ الأمامِيَّة
venae cordis minimae الأوردَةُ القَلْبِيَّةُ الصَّغيرَة
venae cordis TA الأوردَةُ القَلْبِيَّة
venae costoaxillares الأوردَةُ الضِّلْعِيَّةُ الإبْطِيَّة
venae digitales communes pedis الأوردَةُ الأصْلِيَّةُ لأصابِعِ القَدَم
venae digitales dorsales pedis TA الأوردَةُ الظَّهْرَانِيَّةُ لأصابِعِ القَدَم
venae digitales palmares TA الأوردَةُ الرَّاحِيَّةُ لأصابِعِ اليَد
venae digitales pedis dorsales الأوردَةُ الظَّهْرَانِيَّةُ لأصابِعِ القَدَم
venae digitales plantares TA الأوردَةُ الأخْمَصِيَّة لأصابِعِ القَدَم
venae digitales volares communes الأوردَةُ الرَّاحِيَّةُ الأصْلِيَّة لأصابِعِ اليَد
venae digitales volares propriae الأوردَةُ الرَّاحِيَّةُ المَخْصوصَة لأصابِعِ اليَد
venae diploicae TA أوردَةُ خِلالَ اللَّوحَتَين
venae dorsales clitoridis superficiales الأوْرِدَةُ السَّطْحِيَّةُ الظَّهْرَانِيَّةُ للبَظْر
venae dorsales linguae TA الأوْرِدَةُ الظَّهْرَانِيَّةُ للِّسان
venae dorsales superficiales clitoridis TA الأوردَةُ السَّطْحِيَّةُ الظَّهْرَانِيَّةُ للبَظْر
venae dorslaes penis subcutaneae الأوردَةُ تَحْتَ الجِلْدِيَّةِ الظَّهْرَانِيَّةُ للقَضيب
venae epigastricae superiores TA الأوردَةُ الشُّرْسوفِيَّةُ العُلْوِيَّة
venae episclerales TA الأوردَةُ حَولَ الصُّلْبَة
venae esophageae, venae esophageales TA الأوردَةُ المَريئِيَّة
venae ethmoidales TA الأوردَةُ الغِرْبالِيَّة
venae fibulares TA الأوردَةُ الشَّظَوِيَّة
venae frontales الأوردَةُ الجَبْهِيَّة
venae gastricae breves TA الأوردَةُ المَعِدِيَّةُ القَصيرَة
venae genus (venae geniculares TA) الأوردَةُ الرُّكَبِيَّة
venae gluteae inferiores TA الأوردَةُ الأَلَوِيَّةُ السُّفْلِيَّة
venae gluteae superiores TA الأوردَةُ الأَلَوِيَّةُ العُلْوِيَّة
venae hemispherii cerebelli inferiores الأوردَةُ السُّفْلِيَّةُ لِنِصْفِ كُرَةِ المُخَيخ
venae hemispherii cerebelli superiores الأوردَةُ العُلْوِيَّةُ لِنِصْفِ كُرَةِ المُخَيخ
venae hepaticae dextrae TA الأوردَةُ الكَبِدِيَّةُ اليُمْنَى
venae hepaticae intermediae TA, venae hepaticae

mediae الأوردَةُ الكَبِدِيَّةُ المُتَوَسِّطَة
venae hepaticae TA الأوردَةُ الكَبِدِيَّة
venae hepaticae sinistrae TA الأوردَةُ الكَبِدِيَّةُ اليُسْرَى
venae ileales TA الأوردَةُ اللُّفائِفِيَّة
venae inferiores cerebri TA أوردَةُ المُخِّ السُّفْلِيَّة
venae inferiores hemispherii cerebelli TA الوَرِيدُ السُّفْلِيُّ لِنِصْفِ كُرَةِ المُخَيخ
venae insulares TA الأوردَةُ الجَزيرِيَّة
venae intercapitales الأوردَةُ بَينَ الرُّؤوس
venae intercapitulares manus TA الأوردَةُ بَينَ الرُّؤوسِ في اليَد
venae intercapitulares pedis الأوردَةُ بَينَ الرُّؤوسِ في القَدَم
venae intercostales الأوردَةُ الوَرْبِيَّة
venae intercostales anteriores TA الأوردَةُ الوَرْبِيَّةُ الأمامِيَّة
venae intercostales posteriores TA الأوردَةُ الوَرْبِيَّةُ الخَلْفِيَّة
venae interlobares renis TA الأوردَةُ بَينَ الفُصوصِ الكُلْوِيَّة
venae interlobulares hepatis TA الأوردَةُ بَينَ الفُصَيصاتِ الكَبِدِيَّة
venae interlobulares renis TA الأوردَةُ بَينَ الفُصَيصاتِ الكُلْوِيَّة
venae internae cerebri TA الأوردَةُ المُخِّيَّةُ الغائِرَة
venae intervertebrales TA الأوردَةُ بَينَ الفَقارِيَّة
venae intestinales الأوردَةُ المِعَوِيَّة
venae jejunales et ilei الأوردَةُ الصَّائِمِيَّةُ واللُّفائِفِيَّة
venae jejunales TA الأوردَةُ الصَّائِمِيَّة
venae labiales anteriores TA الأوردَةُ الشُّفْرِيَّةُ الأمامِيَّة
venae labiales inferiores TA الأوردَةُ الشَّفَوِيَّةُ السُّفْلِيَّة
venae labiales posteriores TA الأوردَةُ الشُّفْرِيَّةُ الخَلْفِيَّة
venae labyrinthinae TA الأوردَةُ التِّيهِيَّة
venae lumbales TA الأوردَةُ القَطَنِيَّة

venae massetericae أوردَةُ العَضَلَةِ المَاضِغَة
venae maxillares TA أوردَةُ الفَكِّ العُلْوِيّ
venae mediae superficiales cerebri TA الأوردَةُ المُخِّيَّةُ السَّطحِيَّةُ المُتَوَسِّطَة
venae mediastinales anteriores الأوردَةُ المَنْصِفِيَّةُ الأمامِيَّة
venae mediastinales TA الأوردَةُ المَنْصِفِيَّة
venae medullae oblongatae TA الأوردَةُ البَصَلِيَّة
venae meningeae mediae TA الأوردَةُ السِّحائِيَّةُ المُتَوَسِّطَة
venae meningeae TA الأوردَةُ السِّحائِيَّة
venae metacarpales dorsales TA الأوردَةُ السِّنْعِيَّةُ الظَّهْرانِيَّة
venae metacarpales palmares TA, venae metacarpeae volares الأوردَةُ السِّنْعِيَّةُ الرَّاحِيَّة
venae metatarsales dorsales TA الأوردَةُ المِشْطِيَّةُ الظَّهْرانِيَّة
venae metatarsales plantares TA الأوردَةُ المِشْطِيَّةُ الأخْمَصِيَّة
venae musculares الأوردَةُ العَضَلِيَّة
venae musculophrenicae TA الأوردَةُ العَضَلِيَّةُ الحِجابِيَّة
venae nasales externae TA الأوردَةُ الأنْفِيَّةُ الظَّاهِرَة
venae nuclei caudati وَريدُ النَّواةِ المُذَنَّبَة
venae obturatoriae TA الأوردَةُ المُسَدَّة
venae oesophageales TA الأوردَةُ المَرِيئِيَّة
venae palpebrales inferiores TA الأوردَةُ الجَفْنِيَّةُ السُّفْلِيَّة
venae palpebrales TA الأوردَةُ الجَفْنِيَّة
venae palpebrales superiores TA الأوردَةُ الجَفْنِيَّةُ العُلْوِيَّة
venae pancreaticae TA الأوردَةُ البَنْكِرْياسِيَّة
venae pancreaticoduodenales TA الأوردَةُ البنكرياسيَّةُ الاثْناعَشَرِيَّة
venae paraumbilicales TA الأوردَةُ المُجاوِرَةُ للسُّرَّة
venae parietales TA الأوردَةُ الجِدارِيَّة

venae parotideae anteriores الأَوْرِدَةُ النَّكَفِيَّةُ الأَمَامِيَّة
venae parotideae TA الأَورِدَةُ النَّكَفِيَّة
venae parotideae posteriores الأَوْرِدَةُ النَّكَفِيَّةُ الخَلْفِيَّة
venae pectorales TA الأَورِدَةُ الصَّدْرِيَّة
venae pedunculares TA الأَورِدَةُ السُّوَيقِيَّة
venae perforantes femoris الأَورِدَةُ الثَّاقِبَةُ الفَخِذِيَّة
venae perforantes TA الأَورِدَةُ الثَّاقِبَة
venae pericardiacae الأَورِدَةُ التَّأمورِيَّة
venae pericardiacophrenicae TA الأَورِدَةُ التَّأمورِيَّةُ الحِجابِيَّة
venae pericardiales TA الأَورِدَةُ التَّأمورِيَّة
venae peroneae الأَورِدَةُ الشَّظَوِيَّة
venae pharyngeae, venae pharyngeales TA الأَورِدَةُ البُلْعومِيَّة
venae phrenicae inferiores TA الأَورِدَةُ الحِجابِيَّةُ السُّفْلِيَّة
venae phrenicae superiores TA الأَورِدَةُ الحِجابِيَّةُ العُلْوِيَّة
venae pontis TA الأَورِدَةُ الجِسْرِيَّة
venae prefrontales TA الأَورِدَةُ أَمامَ الجَبْهَة
venae profundae cerebri TA الأَورِدَةُ المُخِّيَّةُ العَميقَة
venae profundae clitoridis TA الأَورِدَةُ البَظْرِيَّةُ العَميقَة
venae profundae membri inferioris TA الأَورِدَةُ العَميقَةُ للأَطْرافِ السُّفْلِيَّة
venae profundae membri superioris TA الأَورِدَةُ العَميقَةُ للأَطْرافِ العُلْوِيَّة
venae profundae TA الأَورِدَةُ العَميقَة
venae profundae penis TA الأَورِدَةُ العَميقَةُ للقَضيب
venae pudendae externae TA الأَورِدَةُ الفَرْجِيَّةُ الظَّاهِرَة
venae pulmonales dextrae TA أَورِدَةُ الرِّئَةِ اليُمْنَى
venae pulmonales TA الأَورِدَةُ الرِّئَوِيَّة
venae pulmonales sinistrae TA أَورِدَةُ الرِّئَةِ اليُسْرَى
venae radiales TA الأَورِدَةُ الكُعْبُرِيَّة
venae rectales inferiores TA الأَورِدَةُ المُسْتَقيمِيَّةُ السُّفْلِيَّة
venae rectales mediae TA الأَورِدَةُ المُسْتَقيمِيَّةُ المُتَوَسِّطَة
venae renales TA, venae renis TA الأَورِدَةُ الكُلْوِيَّة
venae sacrales laterales TA الأَورِدَةُ العَجُزِيَّةُ الوَحْشِيَّة
venae scrotales anteriores TA الأَورِدَةُ الصَّفَنِيَّةُ الأَمامِيَّة
venae scrotales posteriores TA الأَورِدَةُ الصَّفَنِيَّةُ الخَلْفِيَّة
venae sigmoideae TA الأَورِدَةُ السِّينِيَّة
venae spinales anteriores TA الأَورِدَةُ النُّخاعِيَّةُ الأَمامِيَّة
venae spinales externae anteriores الأَورِدَةُ النُّخاعِيَّةُ الظَّاهِرَةُ الأَمامِيَّة
venae spinales externae posteriores الأَورِدَةُ النُّخاعِيَّةُ الظَّاهِرَةُ الخَلْفِيَّة
venae spinales internae الأَورِدَةُ النُّخاعِيَّةُ الغائِرَة
venae spinales posteriores TA الأَورِدَةُ النُّخاعِيَّةُ الخَلْفِيَّة
venae stellatae renis الأَورِدَةُ النَّجْمِيَّةُ الكُلْوِيَّة
venae subcutaneae abdominis TA الأَورِدَةُ تَحْتَ الجِلْدِيَّةِ البَطْنِيَّة
venae superficiales cerebri TA الأَورِدَةُ المُخِّيَّةُ السَّطْحِيَّة
venae superficiales membri inferioris TA الأَورِدَةُ السَّطْحِيَّةُ للطَّرَفَينِ العُلْوِيَّين
venae superficiales membri superioris TA الأَورِدَةُ السَّطْحِيَّةُ للطَّرَفَينِ السُّفْلِيَّين
venae superiores cerebri TA الأَورِدَةُ المُخِّيَّةُ العُلْوِيَّة
venae superiores hemispheri cerebelli TA الأَورِدَةُ العُلْوِيَّةُ لِنِصْفِ كُرَةِ المُخَيخ
venae suprarenales الأَوْرِدَةُ الكُظْرِيَّة
venae supratrochleares TA الأَورِدَةُ فَوقَ البَكَرَة
venae temporales profundae TA الأَورِدَةُ الصُّدْغِيَّةُ العَميقَة

venae temporales superficiales TA الأوردَةُ الصُّدْغِيَّةُ السَّطْحِيَّة
venae thalamostriatae inferiores TA الأوردَةُ المِهادِيَّةُ المُخَطَّطِيَّةُ السُّفْلِيَّة
venae thoracicae internae TA الأوردَةُ الصَّدْرِيَّةُ الغائِرَة
venae thymicae TA الأوردَةُ التُّوتِيَّة
venae thyroideae inferiores TA الأوردَةُ الدَّرَقِيَّةُ السُّفْلِيَّة
venae thyroideae mediae TA الأوردَةُ الدَّرَقِيَّةُ المُتَوَسِّطَة
venae tracheales AN الأوردَةُ الرُّغامِيَّة
venae transversae cervicis TA الأوردَةُ الرَّقَبِيَّةُ المُسْتَعْرِضَة
venae transversae colli الأوردَةُ الرَّقَبِيَّةُ المُسْتَعْرِضَة
venae transversae faciales TA الأوردَةُ الوَجْهِيَّةُ المُسْتَعْرِضَة
venae transversae faciei TA الأوردَةُ الوَجْهِيَّةُ المُسْتَعْرِضَة
venae trunci encephalici TA أوردَةُ جَذْعِ الدِّماغ
venae tympanicae TA الأوردَةُ الطَّبْلِيَّة
venae ulnares TA الأوردَةُ الزَّنْدِيَّة
venae uterinae TA الأوردَةُ الرَّحِمِيَّة
venae vasorum الأوردَةُ الوِعائِيَّة
venae vesicales TA الأوردَةُ المَثانِيَّة
venae vestibulares TA الأوردَةُ الدِّهْلِيزِيَّة
venae vorticosae TA الأوردَةُ الدُّوّارِيَّة
**venate** **ذُو أَوردَة**
**venation** **تَوَزُّعُ الأوردَة**
**venectasia** **دَوالِيَّة؛ تَوَسُّعُ الوَرِيد**
**veniplex** **ضَفِيرَةٌ وَرِيدِيَّة**
**venipuncture** **بَزْلُ الوَرِيد**
**veno-** سابقة بمعنى **الوَرِيْد**
**venoatrial, venoauricular** **أَجْوَفِيٌّ أُذَينِيّ**
**venous** **وَرِيدِيّ**
venous angle زاوِيَةٌ وَرِيدِيَّة
venous grooves الأَثْلامُ الوَرِيدِيَّة
venous hum هَمْهَمَةٌ وَرِيدِيَّة
venous lake بُحَيرَةٌ وَرِيدِيَّة
venous ligament of liver الرِّباطُ الوَرِيْدِيُّ الكَبِدِيّ
venous network شَبَكَةٌ وَرِيدِيَّة
venous plexus الضَّفِيرَةُ الوَرِيدِيَّة
venous plexus hemorrhoidal الضَّفِيرَةُ الوَرِيدِيَّةُ المُسْتَقِيمِيَّة
venous plexus of foramen ovale الضَّفِيرَةُ الوَرِيدِيَّةُ لِلثُّقْبَةِ البَيضَوِيَّة
venous plexus of hypoglossal canal الضَّفِيرَةُ الوَرِيدِيَّةُ لِنَفَقِ العَضَلَةِ تَحْتَ اللِّسانِ
venous sulci الأَثْلامُ الوَرِيدِيَّة
venous tree الشَّجَرَةُ الوَرِيدِيَّة
**venter TA** [pl. ventres] **بَطْن** [ج: بُطُون]
venter anterior musculi digastrici TA البَطْنُ الأَمامِيُّ لِلعَضَلَةِ ذاتِ البَطْنَيْنِ
venter frontalis musculi occipitofrontalis TA البَطْنُ الجَبْهِيُّ لِلعَضَلَةِ القَذالِيَّةِ الجَبْهِيَّة
venter ilii بَطْنُ الحَرْقَفَة
venter inferior musculi omohyoidei TA البَطْنُ السُّفْلِيُّ لِلعَضَلَةِ الكَتِفِيَّةِ اللّامِيَّة
venter musculi TA بَطْنُ العَضَلَة
venter occipitalis musculi occipitofrontalis TA البَطْنُ القَذالِيُّ لِلعَضَلَةِ القَذالِيَّةِ الجَبْهِيَّة
venter posterior musculi digastrici TA البَطْنُ الخَلْفِيُّ لِلعَضَلَةِ ذاتِ البَطْنَين
venter superior musculi omohyoidei TA البَطْنُ العُلْوِيُّ لِلعَضَلَةِ الكَتِفِيَّةِ اللّامِيَّة
**ventrad** **بِاتِّجاهِ البَطْن**
**ventral** **1. بَطْنِيّ 2. بَطْنانِيّ**
ventral aspect مَنْظَرٌ بَطْنانِيّ
ventral mesentery المَسارِيقُ البَطْنانِيَّة
ventral nucleus of thalamus النَّواةُ المِهادِيَّةُ البَطْنانِيَّة
ventral nucleus of trapezoid body النَّواةُ البَطْنانِيَّةُ لِلجِسْمِ المُنْحَرِف

ventral plate الصَّفيحَةُ البَطْنانِيَّة

ventral surface السَّطْحُ البَطْنانِيّ

**ventralis TA** **بَطْنِيّ**

**ventralward** **بِاتِّجاهِ البَطْن**

**ventri-** سابقة بمعنى **البَطْن**

**ventricle** **بُطَين**

ventricle of Arantius (fossa rhomboidea) بُطَينُ أرانتيوس (الحُفْرَةُ المُعَيَّنِيَّة)

ventricle of cord (canalis centralis medullae spinalis) البُطَينُ الحَبْلِيّ (القَناةُ المَرْكَزِيَّةُ لِلنُّخاع)

ventricle of heart بُطَينٌ قَلْبِيّ

ventricle of larynx بُطَينُ الحَنْجَرَة

ventricle of Sylvius (cavitas septi pellucidi) بُطَينُ سيلفيوس (جَوفُ الحاجِزِ الشَّفّاف)

**ventricornu** (cornu anterius medullae spinalis) **القَرْنُ البَطْنانِيّ**

**ventricornual** متعلق **بالقَرْنِ البَطْنانِيّ**

**ventricular** **بُطَينِيّ**

ventricular aqueduct (aqueductus cerebri TA) مَسالُ البُطَين (المَسالُ الدِّماغِيّ)

ventricular fold (plica vestibularis) الطَّيَّةُ البُطَينِيَّة (الثَّنْيَةُ الدِّهْلِيزِيَّة)

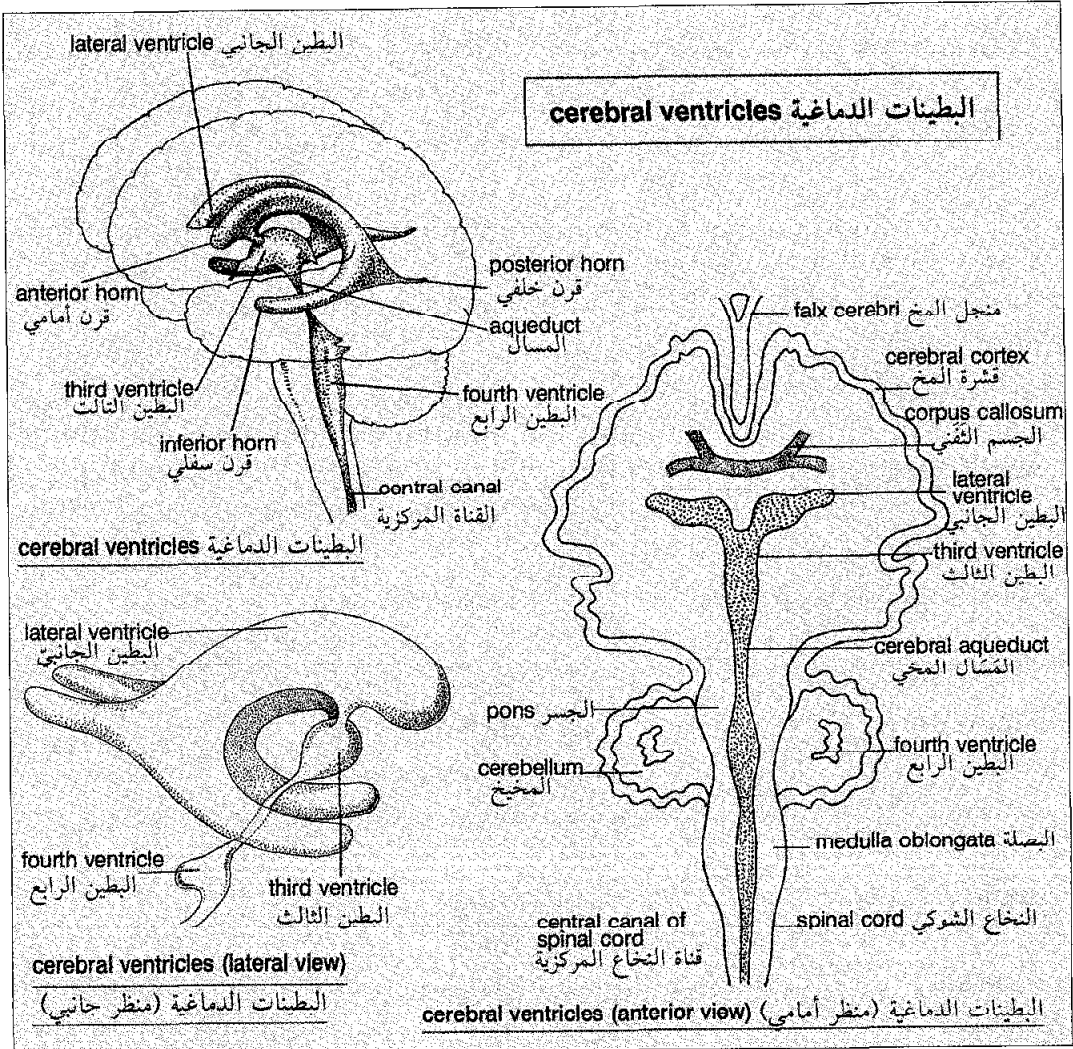

ventricular groove (sulcus interventricularis) التَّلَمُ البُطَينِيّ (التَّلَمُ بَينَ البُطَينَين)
ventricular ligament of larynx (ligamentum vestibulare) الرِّباطُ البُطَينِيُّ للحَنْجَرَة (الرِّباطُ الدِّهْليزِيّ)
ventricular loop عُرْوَةٌ بُطَينِيَّة
**ventriculi** [sing. ventriculus] **بُطَينات** [ف: بُطَين]
**ventriculoarterial** **بُطَينِيٌّ شِرْيانِيّ**
**ventriculoatrial** **بُطَينِيٌّ أُذَينِيّ**
**ventriculogram** **صُورَةُ البُطَينات**
**ventriculojugular** **بُطَينِيٌّ وِداجِيّ**
**ventriculonector** (bundle of His) **الوَصْلَةُ البُطَينِيَّة** (حُزْمَةُ هيس)
**ventriculosubarachnoid** **بُطَينِيٌّ تَحْتَ العَنْكَبوتِيّ**
**ventriculovenous** **بُطَينِيٌّ وَريدِيّ**
**ventriculus TA** [pl. ventriculi] **بُطَين** [ج: بُطَينات]
ventriculus cerebri البُطَينُ المُخِّيّ
ventriculus cordis TA البُطَينُ القَلْبِيّ
ventriculus dexter cerebri البُطَينُ المُخِّيُّ الأَيمَن
ventriculus dexter cordis TA البُطَينُ القَلْبِيُّ الأَيمَن
ventriculus laryngis TA البُطَينُ الحَنْجَرِيّ
ventriculus lateralis cerebri TA البُطَينُ المُخِّيُّ الجانِبِيّ
ventriculus quartus cerebri TA البُطَينُ المُخِّيُّ الرَّابع
ventriculus sinister cerebri TA البُطَينُ المُخِّيُّ الأَيسَر
ventriculus sinister cordis TA البُطَينُ القَلْبِيُّ الأَيسَر
ventriculus terminalis medullae spinalis TA البُطَينُ النُّخاعِيُّ الانْتِهائِيّ
ventriculus tertius cerebri TA البُطَينُ المُخِّيُّ الثَّالِث
**ventricumbent** (prone) **مَكْبوب**
**ventriduct** **يَجُرُّ بِاتِّجاهِ البَطْن**
**ventriduction** **جَرٌّ بِاتِّجاهِ البَطْن**
**ventrimesal** متعلق **بالنَّاصِفِ البَطْنِيّ**
**ventrimeson** **النَّاصِفُ البَطْنِيّ**
**ventro-** سابقة بمعنى **البَطْن**
**ventrodorsad** **باتِّجاهٍ بَطْنِيٍّ ظَهْرانِيّ**
**ventrodorsal** **بَطْنِيٌّ ظَهْرانِيّ**
**ventroinguinal** **بَطْنِيٌّ أُرْبِيّ**
**ventrolateral** 1. **بَطْنِيٌّ وَحْشِيّ؛ بَطْنانِيٌّ وَحْشِيّ** 2. **بَطْنِيٌّ جانِبِيّ**
ventrolateral mass الكُتْلَةُ البَطْنِيَّةُ الوَحْشِيَّة
ventrolateral plate (basal lamina) الصَّفيحَةُ البَطْنانِيَّةُ الوَحْشِيَّة (الصَّفيحَةُ القاعِدِيَّة)
**ventromedial** **بَطْنِيٌّ إِنْسِيّ؛ بَطْنانِيٌّ إِنْسِيّ**
ventromedial nucleus of hypothalamus النَّواةُ الوِطائِيَّةُ البَطْنانِيَّةُ الإِنْسِيَّة
**ventromedian** **بَطْنِيٌّ ناصِف**
**ventroposterior** **بَطْنِيٌّ خَلْفِيّ**
**ventrose** **أَكْرَش**
**venula TA** [pl. venulae] **وُرَيْد** [ج: وُرَيْدات]
venula macularis inferior TA الوُرَيْدُ البُقْعِيُّ السُّفْلِيّ
venula macularis superior TA الوُرَيْدُ البُقْعِيُّ العُلْوِيّ
venula medialis retinae TA الوُرَيدُ المُتَوَسِّطُ للشَّبَكِيَّة
venula nasalis retinae inferior TA الوُرَيدُ الأَنْفِيُّ السُّفْلِيُّ للشَّبَكِيَّة
venula nasalis retinae superior TA الوُرَيدُ الأَنْفِيُّ العُلْوِيُّ للشَّبَكِيَّة
venula retinae medialis الوُرَيدُ الإِنْسِيُّ للشَّبَكِيَّة
venula temporalis retinae inferior TA الوُرَيدُ الصُّدْغِيُّ السُّفْلِيُّ للشَّبَكِيَّة
venula temporalis retinae superior TA الوُرَيدُ الصُّدْغِيُّ العُلْوِيُّ للشَّبَكِيَّة
**venulae** [sing. venula] **وُرَيدات** [ف: وُرَيد]
venulae rectae renis TA الوُرَيداتُ المُسْتَقيمِيَّةُ الكُلْوِيَّة
venulae stellatae renis TA الوُرَيداتُ النَّجْمِيَّةُ الكُلْوِيَّة
**venular, venulous** **وُرَيْدِيّ**
**Verga's lacrimal groove** **تَلَمُ فيرْغا الدَّمْعِيّ**
**Verga's ventricle** (sixth ventricle) **بُطَينُ فيرغا** (البُطَينُ السَّادِس)
**vergence** **تَجانُح**
**vermal** **دُودِيّ**
**vermetoid** **دُودِيُّ الشَّكْل**
**vermian** 1. متعلق **بالدُّودَةِ المُخَيخِيَّة** 2. **دودِيّ**

**vermicular** دودِيّ

vermicular appendage (appendix vermiformis) الزَّائِدَةُ الدُّودِيَّة

**vermicule** 1. دُودِيُّ الشَّكْل 2. دُودَة

**vermiculose, vermiculr, vermiform** دُودِيُّ الشَّكْلِ

vermiform appendix الزَّائِدَةُ الدُّودِيَّة

vermiform artery (arteria appendicularis TA) الشِّرْيانُ الزَّائِدِيّ

vermiform lobe (vermis cerebelli) الفَصُّ الدُّودِيّ (دودَةُ المُخَيخ)

vermiform process النَّاتِئُ الدُّودِيّ (الزَّائِدَةُ الدُّودِيَّة)

vermiform process of cerebellum (vermis cerebelli) النَّاتِئُ الدُّودِيُّ في المُخَيخ (دودَةُ المُخَيخ)

**vermilingual** دُودِيُّ اللِّسان

**vermilion** حافَّةُ الشَّفَة (القسم الاحمر من الشفتين)

vermilion border حوافِي الشِّفاه

**verminous** دُودِيّ

**vermis** دُودَة

vermis cerebelli دُودَةُ المُخّ

**vermix** (appendix vermiformis) **الزَّائِدَةُ الدُّودِيَّة**

**vertebra** [pl. vertebrue] **فِقْرَة؛ فَقارَة** [ج: فِقرات؛ فَقَار]

vertebra dentata (axis TA) الفِقْرَةُ المُسَنَّنَة (المِحْوَر)

vertebra magnum (os sacrum) الفِقْرَةُ الكَبِيرَة (عَظْمُ العَجُز)




vertebra فِقرَة

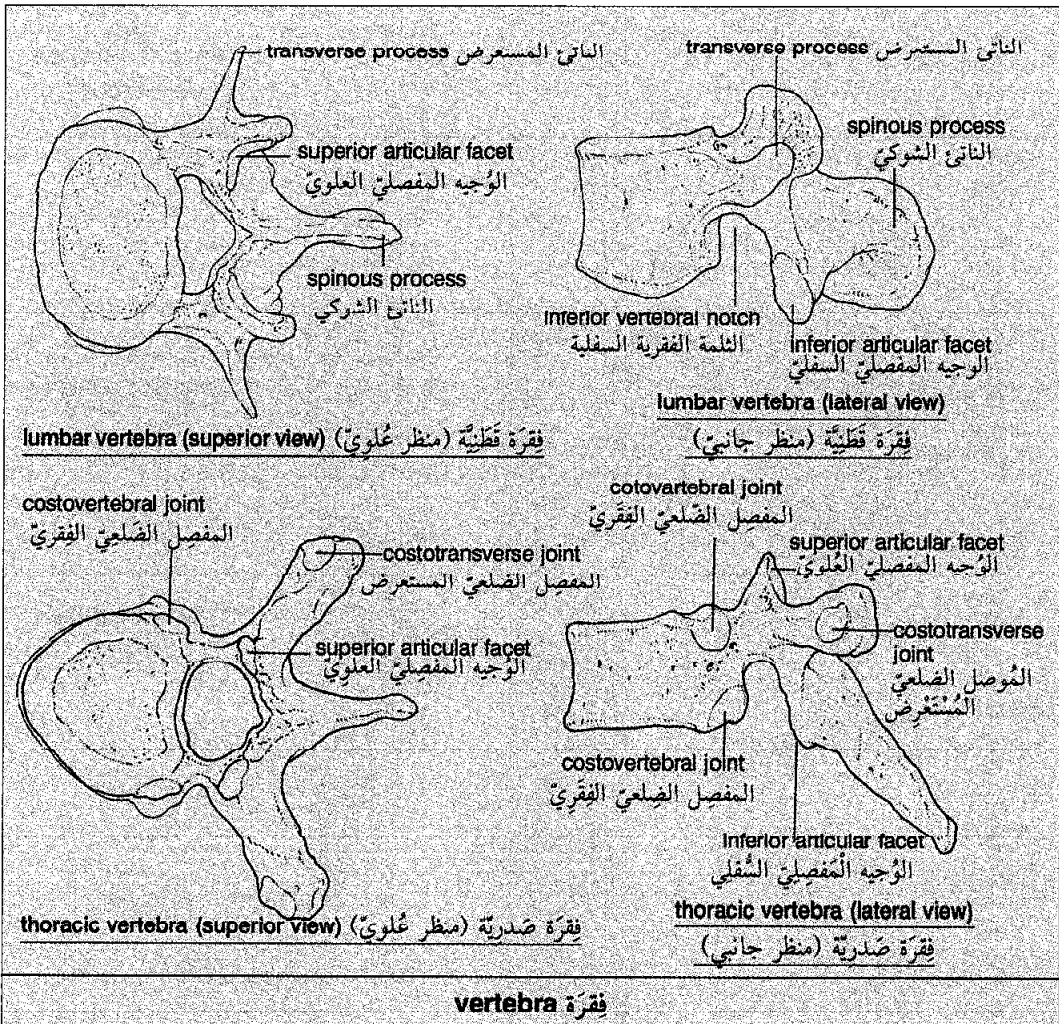

vertebra plana تَسَطُّحُ الفِقْرَة

**vertebrae** [sing. vertebra] **فِقْرات؛ فَقَار** [ف: فِقْرَة؛ فَقَارَة]

vertebrae coccygeae TA (coccygeal vertebrae) الفِقْراتُ العُصْعُصِيَّة

vertebrae colli الفِقْراتُ الرَّقَبِيَّة

vertebrae lumbales TA (lumbar vertebrae) الفِقْراتُ القَطَنِيَّة

vertebrae thoracales (thoracic vertebrae) الفِقْراتُ الصَّدْرِيَّة

vertebrae thoracicae TA الفِقْراتُ الصَّدْرِيَّة

**vertebral** **فِقْرِيّ؛ فَقَارِيّ**

vertebral aponeurosis (fascia thoracolumbalis) السِّفاقُ الفِقْرِيّ (اللِّفافَةُ الصَّدْرِيَّةُ القَطَنِيَّة)

vertebral arch القَوسُ الفِقْرِيَّة

vertebral artery الشِّرْيانُ الفِقْرِيّ

vertebral canal النَّفَقُ الفِقْرِيُّ

vertebral column العَمودُ الفِقَرِيّ

vertebral formula صيغَةٌ فَقارِيَّة

vertebral groove التَّلَمُ الفِقْرِيّ

vertebral line الخَطُّ الفِقْرِيّ

vertebral margin of scapula (margo medialis scapulae) الحافَةُ الفِقْرِيَّةُ لعَظْمِ الكَتِف (الحافَةُ الإنْسِيَّةُ لِعَظْمِ الكَتِف)

vertebral nerve العَصَبُ الفِقْرِيّ

vertebral part of diaphragm (pars lumbalis diaphragmatis) الجُزْءُ الفِقْرِيُّ للحجاب (الجُزْءُ القَطَنِيُّ لِلحِجاب)

vertebral plexus (plexus vertebralis TA) الضَّفيرَةُ الفِقْرِيَّة

vertebral pulp لُبٌّ فِقْرِيّ

vertebral region النَّاحِيَةُ الفِقْرِيَّة

vertebral vein وَريدٌ فِقْرِيّ

vertebral venography تَصْويرُ الأَوردَةِ الفِقْرِيَّة

**vertebrarium** **العَمودُ الفِقْرِيّ**

**vertebrate, vertebrated** **فَقَارِيّ؛ ذو فَقَار؛ مُفَقَّر**

vertebrated probe مِسْبارٌ مُفَقَّر

**vertebroarterial** **شِرْيانِيٌّ فِقْرِيّ**

**vertebrobasilar** **فِقْرِيٌّ قاعِدِيّ**

**vertebrochondral** **فِقْرِيٌّ غُضْروفِيّ**

**vertebrocostal** **فِقْرِيٌّ ضِلْعِيّ**

vertebrocostal triangle المُثَلَّثُ الفَقارِيُّ الضِّلْعِيّ

**vertebrofemoral** **فِقْرِيٌّ فَخِذِيّ**

**vertebrogenic** **فِقْرِيُّ المَنْشَأ**

**vertebroiliac** **فِقْرِيٌّ حَرْقَفِيّ**

**vertebromammary** **فِقْرِيٌّ ثَدْيِيّ**

vertebromammary diameter القُطْرُ الفِقْرِيُّ الثَّدْيِيّ

**vertebropleural ligament** (membrana suprapleuralis) **الرِّباطُ الفِقْرِيُّ الجَنْبِيُّ** (الغِشاءُ فَوقَ الجَنْبَة)




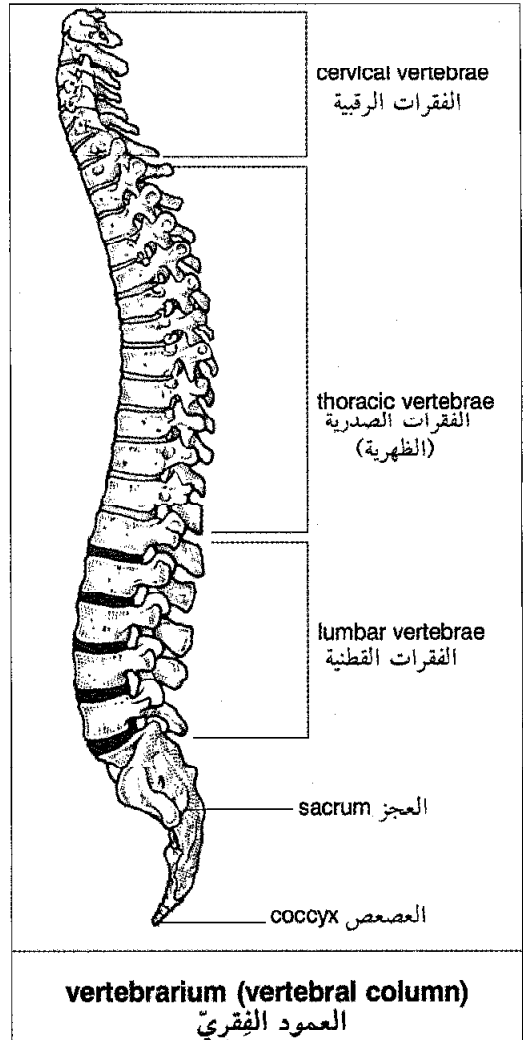

**vertebrarium (vertebral column)**
**العمود الفِقْرِيّ**

**vertebrosacral** **فِقْرِيٌّ عَجُزِيّ**
**vertebrosternal** **فِقْرِيٌّ قَصِّيّ**
**vertex TA** [pl. vertices] **قِمَّة** [ج: قِمَم]
vertex cordis قِمَّةُ القَلْب
vertex cranii TA قِمَّةُ القِحْف
vertex cranii ossei, vertex of bony cranium قِمَّةُ القِحْفِ العَظْمِيّ
vertex vesicae urinariae قِمَّةُ المَثانَة
**vertical** **عَمودِيّ**
vertical angle زاوِيَةٌ عَمودِيَّة
vertical axis of eye مِحْوَرُ العَينِ العَمودِيّ
vertical diameter القُطْرُ العَمودِيّ
vertical dimension البُعْدُ العَمودِيّ
vertical index المَنْسَبُ العَمودِيّ (لِلرَّأس)
vertical layer of ethmoid bone (lamina perpendicularis ossis ethmoidalis) الطَّبَقَةُ العَمودِيَّةُ للعَظْمِ الغِرْبالِيّ (الصَّفيحَةُ المُعامِدَةُ لِلْعَظْمِ الغِرْبالِيّ)
vertical muscle of tongue عَضَلَةُ اللِّسانِ العَمودِيَّة
vertical opening فُتْحَةٌ عَمُودِيَّة [أسنان]
vertical overlap تَراكُبٌ عَمودِيّ
vertical plane المُسْتَوَى العَمُودِيّ
vertical plate of palatine bone الصَّفيحَةُ العَمودِيَّةُ للعَظْمِ الحَنَكِيّ
**verticalis TA** **عَمودِيّ**
**vertically** **عَمودِيًّا** [أسنان]
**verticillate** **دُوَّامِيّ**
**verticomental** **قِمِّيٌّ ذَقَنِيّ**
**verumontanum** (colliculus seminalis) **الأُكَيمَةُ المَنَوِيَّة**
**vesalian bone** (os vesalianum pedis) **عَظْمُ فِيزالْيُوس فِي القَدَم**
**vesalian vein** (emissary vein) **وَرِيدُ فيزاليوس** (وَريدٌ مَشْبَرِيّ)
**vesic** (vesicula) **حُوَيصِلَة**
**vesica TA** [pl. vesicae] **حَوْصَلَة** [ج: حَواصيل]
vesica biliaris TA المَرارَة
vesica fellea TA المَرارَة
vesica urinaria TA المَثانَة

**vesicae** [sing. vesica] **1. حَوَاصِل** [ف: حَوْصَلَة] **2. مَثانات** [ف: مثانة]
**vesical** **1. حَوْصَلِيّ 2. مَثانِيّ**
vesical center المَرْكَزُ المَثانِيّ (مَرْكَزُ التَّبَوُّل)
vesical plexus الضَّفيرَةُ المَثانِيَّة
vesical triangle المُثَلَّثُ المَثانِيّ
vesical trigone المُثَلَّثُ المَثانِيّ
**vesico-** 1. سابقة بمعنى **الحُوَيْصِلَة** 2. سابقة بمعنى **المَثَانَة**
**vesicoabdominal** **مَثانِيٌّ بَطْنِيّ**
**vesicocavernous** **1. حُوَيصِلِيٌّ كَهْفِيّ 2. مَثانِيٌّ كَهْفِيّ**
**vesicocervical** **مَثانِيٌّ عُنُقِيّ** (متعلق بالمَثانَةِ وعُنُقِ الرَّحِم)
**vesicocolic, vesicocolonic** **مَثانِيٌّ قولونِيّ**
**vesicoenteric, vesicointestinal** **مَثانِيٌّ مِعَوِيّ**
**vesicoperineal** **مَثانِيٌّ عِجانِيّ**
**vesicoprostatic** **مَثانِيٌّ بروستاتِي**
vesicoprostatic plexus الضَّفيرَةُ المَثانِيَّةُ البرُوسْتاتِيَّة
**vesicopubic** **مَثانِيٌّ عانِيّ**
vesicopubic ligament الرِّباطُ المَثانِيُّ العانِيُّ
**vesicopudendal** **مَثانِيٌّ فَرْجِيّ**
vesicopudendal plexus الضَّفيرَةُ المَثانِيَّةُ الفَرْجِيَّة
**vesicorectal** **مَثانِيٌّ مُسْتَقيمِيّ**
**vesicorectovaginal** **مَثانِيٌّ مُسْتَقيمِيٌّ مَهْبِلِيّ**
**vesicorenal** **مَثانِيٌّ كُلْوِيّ**
**vesicosigmoid** **مَثانِيٌّ سِينِيّ**
**vesicospinal** **مَثانِيٌّ نُخاعِيّ**
vesicospinal center المَرْكَزُ المَثانِيُّ النُّخاعِيّ (المَرْكَزُ النُّخاعِيُّ للتَّبَوُّل)
**vesicoumbilical ligament** (ligamentum umbilicale mediale) **الرِّباطُ السُّرِّيُّ المَثانِيُّ** (الرِّباطُ السُّرِّيُّ الإنْسِيّ)
**vesicoureteral, vesicoureteric** **مَثانِيٌّ حالِبِيّ**
**vesicourethral** **مَثانِيٌّ إحْليلِيّ**
vesicourethral angle زاوِيَةٌ مَثانِيَّةٌ إِحْليلِيَّة
vesicourethral canal القَناةُ المَثانِيَّةُ الإِحْليلِيَّة
vesicourethral opening (ostium urethrae internum) الفُتْحَةُ المَثانِيَّةُ الإِحْليلِيَّة (الفُوَهَةُ الإحْليلِيَّةُ الباطِنَة)
vesicourethral orifice الفُوَهَةُ المَثانِيَّةُ الإِحْليلِيَّة

**vesicouterine** مَثانِيٌّ رَحِمِيّ

vesicouterine excavation اللَّجَفُ المَثانِيُّ الرَّحِمِيّ

vesicouterine ligament الرِّباطُ المَثانِيُّ الرَّحِمِيّ

vesicouterine pouch الجَيبَةُ المَثانِيَّةُ الرَّحِمِيَّة

**vesicouterovaginal** مَثانِيٌّ رَحِمِيٌّ مَهْبِلِيّ

**vesicovaginal** مَثانِيٌّ مَهْبِلِيّ

**vesicovaginorectal** مَثانِيٌّ مَهْبِلِيٌّ مُسْتَقيمِيّ

**vesicul-** سابقة بمعنى **حُوَيْصَلَة**

**vesicula** [pl. vesiculae] **حُوَيْصَلَة** [ج: حُوَيصِلات]

vesicula bilis المَرارَة

vesicula fellea المَرارَة

vesicula prostatica (utriculus prostaticus) الحُوَيصِلَةُ البروستاتية (القُرَيبَةُ البروستاتيّة)

vesicula seminalis TA الحُوَيصِلَةُ المَنَوِيَّة

vesicula serosa (chorion) الحُوَيصِلَةُ المَصْلِيَّة (المَشيماء)

**vesiculae** [sing. vesicula] **حُوَيصِلات** [ف: حُوَيصِلَة]

vesiculae graafianae (folliculi ovarici vesiculosi) حُوَيصِلاَتُ غراف (جُرَيباتُ المَبِيضِ الحُوَيصِلِيَّة)

vesiculae nabothi (nabothian follicles) حُوَيصِلاَت نابوت (جُرَيباتٌ نابوتيّة)

**vesicular** **حُوَيصِلِيّ**

vesicular bursa of sternohyoideus muscle الجِرابُ الحُوَيصِلِيُّ للعَضَلَةِ القَصِّيَّةِ اللّامِيَّة

vesicular nucleus النَّواةُ الحُوَيصِلِيَّة

vesicular ovarian follicle جُرَيبٌ مَبيضِيٌّ حُوَيصِلِيّ

**vesiculiform** **حُوَيصِلِيُّ الشَّكْل**

**vesiculobronchial** **حُوَيصِلِيٌّ قَصَبِيّ**

**vesiculocavernous** **حُوَيصِلِيٌّ كَهْفِيّ**

**vesiculoform** **حُوَيصِلِيُّ الشَّكْل**

**vestibula** [sing. vestibulum] دَهاليز [ف: دِهليز]

**vestibular** **دِهْليزِيّ**

vestibular apparatus الجِهازُ الدِّهْليزِيّ

vestibular area بَاحَةٌ دِهْليزِيَّة

vestibular band 1. الشَّريطُ الدِّهْليزِيّ 2. عِصابَةٌ دِهْليزِيَّة

vestibular canal (scala vestibuli) القَناةُ الدِّهْليزِيَّة (السُّقالَةُ الدِّهْليزِيَّة)

vestibular cecum of cochlear duct الأَعْوَرُ الدِّهْليزِيُّ للقَناةِ القَوقَعِيَّة

vestibular fold الطَّيَّةُ الدِّهْليزِيَّة

vestibular foramen ثُقْبَةٌ دِهْليزِيَّة

vestibular fossa حُفْرَةُ دِهْليزِ المَهْبِل

vestibular labyrinth التِّيهُ الدِّهْليزِيّ

vestibular lamina صَفيحَةٌ دِهْليزِيَّة

vestibular ligament الرِّباطُ الدِّهْليزِيّ

vestibular lip of limb of spiral lamina الشَّفَةُ الدِّهْليزِيَّةُ لسَاقِ الصَّفيحَةِ الحَلَزونِيَّة

vestibular membrane of cochlear duct الغِشاءُ الدِّهْليزِيُّ للقَناةِ القَوقَعِيَّة

vestibular nerve العَصَبُ الدِّهْليزِيّ

vestibular nuclei النَّوَى الدِّهْليزِيَّة

vestibular region النَّاحِيَةُ الدِّهْليزِيَّة

vestibular root of acoustic nerve الجَذْرُ الدِّهْليزِيُّ للعَصَبِ السَّمْعِيّ

vestibular root of auditory nerve

vestibular space abscess خُراجُ الحَيِّزِ الدِهْليزِيّ

vestibular surface سَطْحٌ دِهْليزِيّ

vestibular window النَّافِذَةُ الدِّهْليزِيَّة

**vestibule** **دِهْليز**

vestibule of aorta الدِّهْليزُ الأَبْهَرِيّ

vestibule of larynx دِهْليزُ الحَنْجَرَة

vestibule of mouth دِهْليزُ الفَم

vestibule of nose (nasal vestibule) دِهْليزُ الأَنْف

vestibule of omental bursa دِهْليزُ الجِرابِ الثَّرْبِيّ

vestibule of oral cavity دِهْليزُ جَوْفِ الفَم

vestibule of pharynx ( 1. fauces 2. oropharynx) الدِّهْليزُ البُلْعومِيّ (1. الحَلْقُ 2. البُلْعُومُ الفَمَوِيّ)

vestibule of vagina دِهْليزُ المَهْبِل

vestibule of vulva دِهْليزُ الفَرْج

**vestibulo-** سابقة بمعنى **دِهْليزِيّ**

**vestibulo-ocular** **دِهْليزِيٌّ عَيْنِيّ**

vestibulo-ocular tract السَّبيلُ الدِّهْليزِيُّ العَينِيّ

**vestibulocerebellar tract** **السَّبيلُ الدِّهْليزِيُّ المُخَيخِيّ**

**vestibulocerebellum** (archeocerebellum) **المُخَيخُ الدِّهْليزيّ** (المُخَيخُ العَرِيْق)

**vestibulocochlear** **دِهْلِيْزِيٌّ قَوْقَعِيّ**

vestibulocochlear nerve العَصَبُ الدِّهْليزيُّ القَوْقَعِيّ

**vestibulogenic** **دِهْلِيْزِيُّ المَنْشَأ**

**vestibulospinal** **دِهْليزيٌّ نُخاعِيّ**

vestibulospinal tract السَّبيلُ الدِّهْليزيُّ النُّخاعِيّ

**vestibulum TA** [pl. vestibula] **دِهْليز** [ج: دَهاليز]

vestibulum auris TA دِهْليزُ الأُذُن

vestibulum bursae omentalis TA دِهْليزُ الجِرابِ الثَّرْبِيّ

vestibulum glottidis دِهْليزُ المِزْمَار

vestibulum laryngis TA دِهْليزُ الحَنْجَرَة

vestibulum nasi TA دِهْليزُ الأَنْف

vestibulum oris TA دِهْليزُ الفَم

vestibulum vaginae TA دِهْليزُ المَهْبِل

**vestige** **أثارَة**

vestige of vaginal process أثارَةُ النَّاتِىءِ الغِمْدِيّ

**vestigia** [sing. vestigium] **أثارات** [ف: أثارَة]

**vestigial** **أثارِيّ**

vestigial fold of Marshall (plica venae cavae sinistrae) طَيَّةُ مارشال الأَثارِيَّة (ثَنِيَّةُ الوَرِيدِ الأَجْوَفِ الأَيسَر)

vestigial muscle عَضَلَةٌ أَثارِيَّة

vestigial nodule (tuberculum auriculae) العُقَيْدَةُ الأَثارِيَّة (الحُدَيْبَةُ الأُذُنِيَّة)

vestigial organ عُضْوٌ أَثارِيّ

**vestigium** [pl. vestigia] **أثارَة** [ج: أثارات]

vestigium processus vaginalis أثارَةُ النَّاتِىءِ الغِمْدِيّ

**veterinary anatomy** **التَّشْريحُ البَيطَرِيّ**

**via** **طَريق**

**viae** [sing. via] **طُرُق** [ف: طَريق]

viae naturales الطُّرُقُ الطَّبيعِيَّة

**vibrating line** **الخَطُّ الهَزَّاز** (في الحَنَك)

**vibrissa** [pl. vibrissa] **شَعْرَةٌ أَنْفِيَّة** (عند الحيوان) [ج: شعرات أنفية]

**vibrissae TA** [sing. vibrissa] **شَعْراتٌ أَنْفِيَّة** (عند الحيوان) [ف: شعرة أنفية]

**Vicq d'Azyr body** (substantia nigra) **جِسْمُ فيك دازير** (المَادَّةُ السَّوداء) (في الدماغ)

**Vicq d'Azyr's band** **شَريطُ فيك دازير** (ألياف عصبية مغمدة في المخ)

**Vicq d'Azyr's stripe** **سُطورُ فيك دازير** (في قشرة المخ)

**vidian artery** (arteria canalis pterygoidei TA) **شِرْيانُ فيديوس** (شِرْيانُ النَّفَقِ الجَناحِيّ)

**vidian canal** (canalis pterygoideus) **نَفَقُ فيديوس** (النَّفَقُ الجَناحِي)

**vidian nerve** (nervus canalis pterygoidei) **عَصَبُ فِيدْيُوس** (عَصَبُ النَّفَقِ الجَناحِيّ)

**vidian nerve deep** (nervus petrosus profundus) **عَصَبُ فِيدْيُوس العَميق** (العَصَبُ الصَّخْرِيُّ العَميق)

**vidian plexus** **الضَّفيرَةُ الفيدْيانِيَّة** (عَصَبُ القَناةِ الجَناحِيَّة)

**Vieussen's ventricle** (cavitas septi pellucidi) **بُطَينُ فيوسَّانس** (جَوفُ الحاجِزِ الشَّفَّاف)

**Vieussens' foramina** (foramina venarum minimarum cordis) **ثُقَبُ فيوسَّانس** (ثُقَبُ أَصْغَرِ أَوْرِدَةِ القَلْب)

**Vieussens's annulus** (1. limbus of the recessus ellipticus, 2. ansa subclavia) **حَلَقَةُ فيوسانس** (1. حُوفُ الرَّدْبِ الإهْليلِجِيّ 2. العُرْوَةُ تَحْتَ التَّرْقُوِيَّة)

**villi** [sing. vilus] **زُغابات** [ف: زغابة]




**intestinal villi الزغابات المعوية**

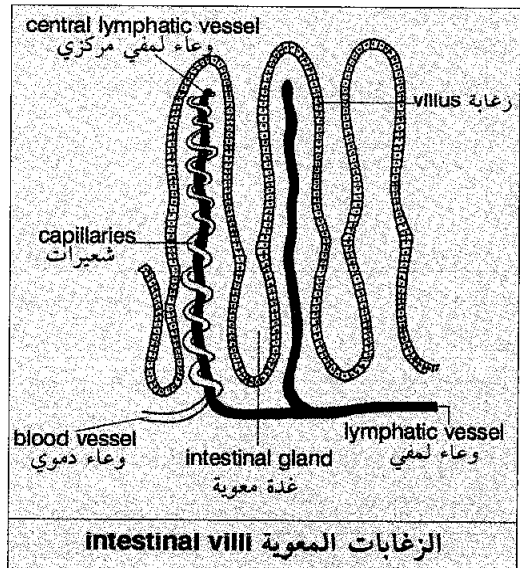

villi of small intestine الزُّغاباتُ المِعَوِيَّة
**villiferous** **أَزْغَب**
**villiform** **زُغابِيُّ الشَّكْل**
**villosity** **زُغابَة**
**villous** **زُغابِيّ**
villous coat of small intestine الغِلاَلَةُ الزُّغابِيَّةُ للأَمْعاءِ الدَّقِيقَة
**villus** [pl. villi] **زُغابة** [ج: زُغابات]
**vincula** [sing. vinculum] **أَقْياد** [ف: قِياد]
vincula lingulae cerebelli أَقْيَادُ لُسَينِ المُخَيخ
vincula of tendons of fingers أَقْيادُ أَوتارِ أَصابِعِ اليَدِ
vincula of tendons of toes أَقْيادُ أَوتارِ أَصَابِعِ القَدَم
vincula tendinum digitorum manus TA أَقْيادُ أَوتارِ أَصابِعِ اليَد
vincula tendinum digitorum peddis TA أَقْيادُ أَوتارِ أَصَابِعِ القَدَم
**vinculum TA** [pl. vincula] **قِياد** [ج: أَقْياد]
vinculum breve TA القِيادُ القَصير
vinculum linguae قِيادُ اللِّسان (لُجَيمُ اللِّسان)
vinculum longum TA القِيادُ الطَّويل
**Virchow's gland** (sentinel node) **عُقْدَةُ فيرخوف** (عُقْدَةٌ خافِرَة)
**Virchow's line** **خَطُّ فيرخوف**
**virginal** **بَكارِيّ**
virginal membrane (hymen) غِشاءُ البَكارَة
**virile** **رُجولِيّ**
virile member (penis) القَضيب
**virilia** **الجِهازُ التَّناسُلِيُّ الذَّكَرِيّ**
**viscera** [sing. viscus] **أَحْشاء** [ف: حَشًى]
**viscerad** **بِاتِّجاهِ الأَحْشاء**
**visceral** **حَشَوِيّ**
visceral brain الدِّماغُ الحَشَوِيّ
visceral cavity جَوفٌ حَشَوِيّ
visceral fascia of pelvis اللِّفافَةُ الحَشَوِيَّة للحَوْض
visceral layer of pelvic fascia (fascia pelvis visceralis) الطَّبَقَةُ الحَشَوِيَّةُ للحَوْضِ (اللِّفافَةُ الحَشَوِيَّةُ لِلْحَوض)
visceral layer of pericardium الطَّبَقَةُ الحَشَوِيَّةُ للتَّامور
visceral layer of tunica vaginalis of testis الطَّبَقَةُ الحَشَوِيَّةُ للغِلالَةِ الغِمْدِيَّةِ للخُصْيَة
visceral lobe الفَصُّ الحَشَوِيّ (في الأَسْماك)
visceral muscle عَضَلَةٌ حَشَوِيَّة
visceral part of pelvic fascia الجُزْءُ الحَشَوِيُّ لِلِّفافَةِ الحَوضِيَّة
visceral plate (splanchnic mesoderm) الصَّفيحَةُ الحَشَوِيَّة (الأَديمُ المُتَوَسِّطُ الحَشَوِيّ)
**viscero-** سابقة بمعنى **الأَحْشاء**
**visceroparietal** **حَشَوِيٌّ جِدارِيّ**
**visceroperitoneal** **حَشَوِيٌّ صِفاقِيّ**
**visceropleural** **حَشَوِيٌّ جَنْبِيّ**
**visceroskeletal** **حَشَوِيٌّ هَيكَلِيّ**
**viscerosomatic** **حَشَوِيٌّ جَسَدِيّ**
**viscerotome** **1. بَضْعَةٌ حَشَوِيَّة 2. مِبْضَعُ الأَحْشاء**
**viscus** [pl. viscera] **حَشًى** [ج: أَحْشاء]
**visual** **إِبْصارِيّ؛ بَصَرِيّ**
visual area الباحَةُ الإِبْصارِيَّة
visual center مَرْكَزُ الإِبْصار؛ مَرْكَزُ الرُّؤيَة
visual cortex القِشْرَةُ البَصَرِيَّة
visual organ عُضْوُ الرُّؤيَة
visual plane المُسْتَوَى الإِبْصارِيّ
visual projection area بَاحَةُ الإِسْقاطِ البَصَرِيّ
visual radiation الشُّعُّ الإِبْصارِيّ
visual receptor مُسْتَقْبِلَةٌ إِبْصارِيَّة
visual zone المِنْطَقَةُ الإِبْصارِيَّة
**visuopsychic** **إِبْصارِيٌّ نَفْسِيّ**
visuopsychic area الباحَةُ الإِبْصارِيَّةُ النَّفْسِيَّة
visuopsychic center المَرْكَزُ الإِبْصارِيُّ النَّفْسِيّ (مَرْكَزُ إِدْراكِ المَرْئِيّات)
**visuosensory** **إِبْصارِيٌّ حِسِّيّ**
visuosensory area الباحَةُ الإِبْصارِيَّةُ الحِسِّيَّة
visuosensory cortex القِشْرَةُ البَصَرِيَّةُ الحِسِّيَّة
**visuscope** **مِنْظارُ الإِبْصار**
**vital** **حَيَوِيّ**

vital node عُقْدَةٌ حَيَوِيَّة (المراكز التنفسية)
vital point نُقْطَةُ الحَياة (في البصلة)
vital pulp لُبٌّ حَيّ
**vitelline** **مُحِّيّ**
vitelline gland غُدَّةٌ مُحِّيَّة
vitelline membrane الغِشاءُ المُحِّيّ
vitelline pole (vegetal pole) القُطْبُ المُحِّيّ (القُطْبُ الإنْباتِيّ)
**vitreal** **زُجاجِيّ**
vitreal cavity جَوفُ الزُّجاجِيَّة
**vitreodentin** **عاجٌ زُجاجِيّ**
**vitreoretinal** **زُجاجِيٌّ شَبَكَوِيّ**
**vitreous** **زُجاجِيّ**
vitreous body الجِسْمُ الزُّجاجِيّ
vitreous chamber غُرْفَةُ الزُّجاجِيَّة
vitreous humor الخِلْطُ الزُّجاجِيّ
vitreous lamella (lamina basalis) الصَّفيحَةُ الزُّجاجية (الصَّفيحَةُ القاعِدِيَّة) (في الجنين)
vitreous membrane غِشاءُ الجِسْمِ الزُّجاجِيّ
**vitreum** **الجِسْمُ الزُّجاجِيّ**
**vitrina** **المادَّةُ الشَّفَّافَة**
vitrina auditoria, vitrina auris (endolympha) المادَّةُ الشَّفَّافَةُ الأُذُنِيَّة (اللِّمْفُ الباطِن)
vitrina ocularis, vitrina oculi (corpus vitreum) المادَّةُ الشَّفَّافَةُ العَيْنِيَّة (الجسم الزُّجاجِيّ)
**vocal** **صَوْتِيّ؛ تَصْوِيتِيّ**
vocal apparatus جِهازُ التَّصْوِيت
vocal area بَاحَةٌ صَوتِيَّة
vocal cords الحِبالُ الصَّوتِيَّة
vocal fold الطَّيَّةُ الصَّوتِيَّة
vocal ligament الرِّباطُ الصَّوتِيّ
vocal muscle العَضَلَةُ الصَّوتِيَّة
vocal nodule (singers' node) عُقَيْدَةُ الحَبْلِ الصَّوْتِي (عُقَيْدَةُ المُغَنِّين)
**vocalization** **تَصْويت**
**Vogt's angle** **زاوِيَةُ فُوغْت** (في الوَجْه)
**Voit's nucleus** **نَواةُ فُويْت** (في المخيخ إضافية للنواة المسننة)
**vola** **راحَةٌ**
vola manus راحَةُ اليَد
vola peids أَخْمَصُ القَدَم
**volar** **1. راحِيّ 2. أَخْمَصِيّ**
volar fascia (aponeurosis palmaris) اللِّفافَةُ الرَّاحِيَّة (السِّفاقُ الرَّاحِيّ)
volar ligament of carpus proper (retinaculum flexorum manus) الرِّباطُ الرَّاحيُّ المَخْصوصُ للرُّسْغ (قَيْدُ مُثْنِيَةِ اليَد)
volar margin of radius (margo anterior radii) الحافَةُ الرَّاحِيَّةُ للكُعْبُرَة (الحافَةُ الأَمامِيَّةُ لِلْكُعْبُرَة)
volar margin of ulna الحافَةُ الرَّاحِيَّةُ للزَّنْد
volar region of hand ناحِيَةُ راحَةِ الكَفّ
**volardorsal** **راحِيٌّ ظَهْرانِيّ**
**volaris TA** **راحِيّ**
**voluntary** **إرادِيّ**
**voluntary muscle** **عَضَلَةٌ إرادِيَّة**
**volvulus** **انفتال عروة معوية**
**vomer TA** **المِيكَعَة**
vomer bone (vomer TA) المِيْكَعَة
**vomeral groove** (sulcus vomeris) **التَّلَمُ المِيكَعِيّ**



**volvulus** **انفتال عروة معويّة (سينيّة)**

**vomerine** مِيكَعِيّ

vomerine canal (canalis vomerovaginalis) النَّفَقُ المِيكَعِيّ (النَّفَقُ المِيكَعِيُّ الغِمْدِيُّ)

vomerine cartilage الغُضْروفُ المِيكَعِيّ

**vomerobasilar** مِيكَعِيٌّ قاعِدِيّ

**vomeronasal** مِيكَعِيٌّ أَنْفِيّ

vomeronasal cartilage الغُضْروفُ الميكَعِيُّ الأَنْفِيّ

vomeronasal nerve العَصَبُ المِيكَعِيُّ الأَنْفِيّ

vomeronasal organ العُضْوُ المِيكَعِيُّ الأَنْفِيّ

**vomerovaginal canal** النَّفَقُ المِيكَعِيُّ الغِمْدِيّ

**vomiting center** مَرْكَزُ القَيْء

**vomitus** قَيْء

vomitus gravidarum قَيءٌ حَمْلِيّ

vomitus matutinus قَيءٌ صَباحِيّ

vomitus niger قَيءٌ أَسْوَد

**von Weber's triangle** مُثَلَّثُ فون ويبر (في أخمص القدم)

**vortex** [pl. vortices] دُوَّارَة [ج: دُوَّارَات]

vortex coccygeus دُوَّارَةُ العُصْعُص

vortex lentis دُوَّارَةُ العَدَسَة

*vortex of heart* دُوَّارَةُ القَلْب

**vortices** [sing. vortex] دُوَّارات [ف: دُوَّارَة]

vortices pilorum TA دُوَّاراتُ الشَّعْر

**vorticose** دُوَّارِيّ

***Vossius' lenticular ring*** حَلَقَةُ فُوسْيُوس العَدَسِيَّة

**vulva** فَرْجُ المَرْأَة

**vulval** (vulvar) فَرْجِيّ

vulval cleft (rima pudendi) الفَلْحُ الفَرْجِيّ (مَشَقُّ الفَرْج)

**vulvar** فَرْجِيّ

vulvar canal (vestibulum vaginae TA) القَناةُ الفَرْجِيَّةُ (دِهْلِيزُ المَهْبِل)

vulvar ring الحَلَقَةُ الفَرْجِيَّة

vulvar *slit* فَلْعَةٌ فَرْجِيَّة

**vulvo-** سابقة بمعنى **الفَرْج**

**vulvocrural** فَرْجِيٌّ فَخِذِيّ

**vulvorectal** فَرْجِيٌّ مُسْتَقِيمِيّ

**vulvouterine** فَرْجِيٌّ رَحِمِيّ

**vulvovaginal** فَرْجِيٌّ مَهْبِلِيّ

# W

**Wachendorf's membrane** (1. embrana pupillaris 2. plasma membrane) **غِشاءُ فاشندورف** (1. غِشاءُ الحَدَقَة 2. الغِشاءُ البلازْمِيّ)

**Wagner's line** **خَطُّ فاغنر**

**waist** **خَصْر**

**waistline** **مُحيطُ الخَصْر**

**Waldeyer's fossa** **حُفْرَةُ والداير** (رَدْبا الإثْناعَشَرِيِّ العُلْوِيُّ والسُّفْلِيّ)

**wall** **جِدار**

wall-tooth سِنٌّ جِدارِيَّة (رَحى)

**Walther's oblique ligament** (ligamentum talofibular posterius) **الرِّباطُ المائِلُ لِفَالْتَر** (الرِّباطُ الكَاحِلِيُّ الشَّظَوِيُّ الخَلْفِيّ)

**Ward's triangle** **مُثَلَّثُ وارد** (في عنق الفخذ)

**warm nodule** **عُقَيْدَةٌ دافِئَة**

**wart** **ثُؤْلُول**

**warty horn** (cutaneous horn) **قَرْنٌ ثُؤْلُولِيّ** (قَرْنٌ جِلْدِيّ)

**Watson-Crick helix** حِلزُ واطسون-كريك

**weasand** (trachea) **الرُّغامَى**

**web** **وَتَرَة**

web of duodenum وَتَرَةُ الاثْناعَشَرِيّ

**webbed neck** (pterygium colli) **رَقَبَةٌ وَتْراء** (رَقَبَةٌ مُجَنَّحَة)

**Weber's corpuscle** (utriculus prostaticus) **جُسَيماتُ فيبر** (قُرَيبَةٌ برُوسْتاتِيَّة)

**Weber's organ** (utriculus prostaticus) **عُضْوُ فيبَر** (القُرَيبَةُ البرُوسْتاتِيَّة)

**Weber's zone** (zona orbicularis articulationis coxae) **مِنْطَقَةُ ويبر** (المِنْطَقَةُ الدُّوَيرِيَّةُ لِمَفْصِلِ الوَرِك)

**Weil's basal zone** **طَبَقَةُ فايل القاعِدِيَّة** (في لب السن)

**Weisbach's angle** **زاوِيَةُ فايزباخ** (في الوَجْه)

**Weissmann's bundle** **حُزْمَةُ فايسمان** (حُزْمَةُ مِغْزَلِ العَضَلَة)

**Weitbrecht's cartilage** (discus articularis articulationis acromioclavicularis) **غُضْروفُ فايتبريخت** (القُرْصُ المَفْصِلِيُّ لِلمَفْصِلِ الأَخْرَمِيِّ التَّرْقُوِي)

**Weitbrecht's cord** (chorda obliqua) **حَبْلُ فايتْبريخت** (الحَبْلُ المائِل) (للغشاء بين العظمين في الساعد)

**Welcker's angle** (sphenoid angle) **زاوِيَةُ فيلْشر** (زاوِيَةُ الوَتَدِيّ)

**Wernicke 's center** **مَرْكَزُ فيرنيكه** (مركز الكلام في المخ)

**Wernicke's area** **بَاحَةُ فيرْنيكه** (في قشرة المخ)

**Wernicke's field** **ساحَةُ فيرنيكه** (في قشرة المخ)

**Wernicke's triangle** **مُثَلَّثُ فيرنيكه** (في الدماغ)

**Wernicke's zone** **طَبَقَةُ فيرنيكه** (باحَةُ فيرنكه) (مركز الكلام في قشر المخ)

**Westberg's space** **حَيِّزُ فيستبيرغ** (في القلب)

**Westphal's zone** **مِنْطَقَةُ ويستفال** (في النخاع)

**Wharton's duct** (ductus submandibularis) **قَناةُ وارطون** (قَناةُ الغُدَّةِ تَحْتَ الفَكِّ)

**whirl bone** (1 . patella 2. caput ossis femoris) **عَظْمُ التَّدْوير** (1. الرَّضَفَةُ 2. رَأْسُ عَظْمِ الفَخْذ)

**whirlbone** **1. الرَّضَفَة 2. رَأْسُ الفَخِذ**

**white** **أَبْيَض**

white adrenal line الخَطُّ الأَبْيَضُ الكُظْرِيّ

white anococcygeal line الخَطُّ الشَّرْجِيُّ العُصْعُصِيُّ الأَبْيَض

white coat (tunica albuginea) الغِلالَةُ البَيضاء

white commissure of spinal cord الصِّوارُ الأَبْيَضُ للنُّخَاع

white fibrocartilage غُضْروفٌ مُلَيَّفٌ أَبْيَض

white laminae of cerebellum صَفائِحُ المُخَيخ البَيضاء

white line الخَطُّ الأَبْيَض

white line of ischiococcygeal muscle الخَطُّ الأَبْيَضُ للعَضَلَةِ الإسْكِيَّةِ العُصْعُصِيَّة

white line of pelvic fascia الخَطُّ الأَبْيَضُ لِلْفافَةِ الحَوضِيَّة

white line of pelvis الخَطُّ الأَبْيَضُ للحَوض

white line of pharynx الخَطُّ الأَبْيَضُ للبُلْعوم

white matter of nervous system (substantia alba) المادَّةُ البَيضاءُ للجِهازِ العَصَبِيّ

white muscle عَضَلَةٌ بَيضاء

white pulp (folliculi lymphatici splenici) اللُّبّ الأَبْيَض (الجُرَيْبات اللَّمفِيَّة الطِّحالِيَّة)

white reticular formation التَّشَكُّلُ الشَّبَكِيُّ الأَبْيَض (في البصلة)

**Whitnall's tubercle** (lateral orbital tubercle) **حُدَيبَةُ ويتنال** (الحُدَيبَةُ الحَجاجِيَّةُ الوَحْشِيّة)

**whole pituitary** **النُّخامِيَّةُ الكامِلَة**

**Willis pouch** (1. omentum minus 2. antrum pyloricum) **جَيبَةُ ويليس** (1. الثَّرْبُ الصَغيرُ 2. غارُ البَوّاب)

**Willis valve** (velum medullare superius) **صِمامُ ويليس** (الشِّراعُ النُّخاعِيُّ العُلْوِيّ)

**Wilson's muscle** (musculus sphincter urethrae) **عَضَلَةُ ويلسون** (العَضَلَةُ المَصَرَّةُ الإِحْليلِيَّة)

**windpipe** (trachea) **الرُّغامَى**

**wing** **جَناح**

wing of ilium جَناحُ الحَرْقَفَة

wing of nose جَناحُ الأَنْف

wing of vomer جَناحُ المِيكَعَة

wing plate (lamina alaris) الصَّفيحَةُ الجَناحِيَّة

wings of Ingrassia (wings of sphenoid bone) أَجْنِحَةُ إينغراساس (أَجْنِحَةُ العَظْمِ الوَتِدِيّ)

wings of sphenoid bone أَجْنِحَةُ العَظْمِ الوَتِدِيّ

**winged** **مُجَنَّحَة**

**winged incisor** **قاطِعَةٌ مُجَنَّحَة**

**winking center** **مَرْكَزُ الطَّرْف**

**Winslow's ligament** (ligamentum popliteum obliquum) **رِباطُ وينسلو** (الرِّباطُ المَأْبِضِيُّ المائِل)

**wisdom tooth** **ضِرْسُ العَقْل** (الرَّحَى الثَّالِثَة)

**wolffian duct** (ductus mesonephricus) **قَناةُ وولف** (قَناةُ الكُلْوَةِ الجَنينِيَّةِ المُوَسَّطَة)




الرسغ: عظامه ومفاصله **wrist**

**woman** امْرَأة

**Woolner's tip** (tuberculum auriculae) ذِرْوَةُ وولنر (الحُدَيبَةُ الأُذُنِيَّة)

**working** عامِلٌ

working side جانِبٌ عامِل [أسنان]

working surface سَطْحٌ عامِل

**worm of cerebellum** (vermis cerebelli) دَودَةُ المُخَيخ

**wormian bones** (ossa suturarum) عِظامٌ وُرميانيَّة (عِظامٌ دَرْزِيَّة)

**woven bone** عَظْمٌ مَحْبُوْك

**Wrisberg's cartilage** (cartilago cuneiformis) غُضْروفُ ريزبيرغ (الغُضْروفُ الإسْفينيُّ)

**Wrisberg's ligament** (ligamentum meniscofemorale posterius) رِباطُ ريسبيرغ (الرِّباطُ الهِلالَويُّ الفَخِذِيُّ الخَلْفِيّ)

**Wrisberg's tubercle** (tuberculum cuneiforme) حُدَيبَةُ ريسبيرغ (الحُدَيبَةُ الإسْفينِيَّة)

**wrist joint** (articulatio radiocarpalis) المِعْصَم؛ مَفْصِلُ الرُّسْغ (المَفْصِلُ الكُعْبُرِيُّ الرُّسْغِيّ)

**wry neck** (torticollis) صَعَر

# X

**X zone** (androgenic zone) **منطقة X** (المِنْطَقَةُ المُذَكِّرَة)
**x-ray anatomy** **التَّشْريحُ الشُّعاعِيّ**
**xiphi-** سابقة بمعنى **الرَّهابَة**
**xiphicostal** **رَهابِيٌّ ضِلْعِيّ**
**xiphisternal** **رَهابِيّ**
**xiphisternum** **الرَّهابَة** (الذيل الخنجري لعظم القص)
**xiphocostal** **رَهابَوِيٌّ ضِلْعِيّ**
**xiphoid** **1. الرَّهابَة 2. سَيفِيُّ الشَّكْل**
xiphoid appendix الزَّائِدَةُ السَّيْفِيَّةُ؛ الذَّيْلُ الخَنْجَرِيّ (الرَّهابَة)
xiphoid bone (sternum) العَظْمُ الخِنْجَرِيّ (عَظْمُ القَصّ)
xiphoid cartilage الغُضْروفُ الخِنْجَرِيّ (الرَّهابَة)
xiphoid process (xiphisternum) النَّاتِئُ الرَّهابِيّ (الرَّهابَة)
xiphoid process of sphenoid bone (ala minor ossis sphenoidalis) النَّاتِئُ الرَّهابِيُّ للعَظْمِ الوَتَدِيّ (الجَناحُ الصَغيرُ لِلعَظْم الوَتِدِيّ)
**xiphosternal** **رَهابِيٌّ قَصِّيّ**
**xiphoumbilical** **رَهابِيٌّ سُرِّيّ**
**xyphoid** **1. الرَّهابَة 2. سَيفِيُّ الشَّكِل**

# Y

**Y angle** **زاوِيَةٌ بشَكْل** Y (فِي الجُمْجُمَة)

**Y cartilage** **الغُضْروفُ بشَكْلِ** Y

**Y ligament** (ligamentum iliofemorale) **رِباطُ** Y (الرِّباطُ الحَرْقَفِيُّ الفَخِذِي)

**yellow** **أَصْفَر**

yellow body of ovary (corpus luteum) الجِسْمُ الأَصْفَر (فِي المَبيض)

yellow fibrocartilage غُضْروفٌ مُلَيَّفٌ أَصْفَر

**yolk stalk** **السُّوَيقَةُ المُحِّيَّة**

# Z

**Zang's space** (fossa supraclavicularis minor) **حيِّز تسانغ** (الحُفْرَةُ الصُّغَيْرَةُ فَوقَ التَّرْقُوَة)

**Zenker's pouch** (pulsion diverticulum) **جَيبُ زينكر** (الانْدِفاعُ الرَّتْجِيّ)

**zeugopodium** **العِظامُ السَّاقِيَّةُ والسَّاعِدِيَّة** (عظام الظنبوب والشظية والزند والكعبرة)

**Zinn's corona** (circulus vasculosus nervi optici) **إكْليلُ زِن** (الحَلَقَةُ الوعائيَّةُ لِلعَصَبِ البَصَري)

**Zinn's ligament** (annulus tendineus communis) **رِباطُ زِن** (الحَلَقَةُ الوَتَرِيَّةُ المُشْتَرَكَة)

**Zinn's membrane** (zonula ciliaris) **غِشاءُ زِنْ** (النُّطيقَةُ الهَدَبِيَّة)

**zona** [pl. zonae] **مِنْطَقَة** [ج: مَناطِق]

zona ciliaris المِنْطَقَةُ الهَدَبِيَّة

zona denticulata المِنْطَقَةُ المُسَنَّنَة

zona facialis المِنْطَقَةُ الوَجْهِيَّة

zona fasciculata المِنْطَقَةُ الحُزْمِيَّة

zona ganglionaris المِنْطَقَةُ العُقْدِيَّة

zona glomerulosa المِنْطَقَةُ الكُبَيبِيَّة

zona granulosa المِنْطَقَةُ الحُبَيبِيَّة

zona hemorrhoidalis المِنْطَقَةُ البَاسورِيَّة

zona incerta TA المِنْطَقَةُ الوَالِجَة

zona orbicularis articulationis coxae TA المِنْطَقَةُ الدُّوَيرِيَّةُ لِمَفْصِلِ الوَرِك

zona pectinata TA المِنْطَقَةُ المِمْشَطِيَّة (في القناة القوقعية)

zona pellucida المِنْطَقَةُ الشَّفَّافَة

zona perforata المِنْطَقَةُ المُثَقَّبَة

zona radiata المِنْطَقَةُ المُشَعَّعَة

zona reticularis المِنْطَقَةُ الشَّبَكِيَّة

zona rolandica المِنْطَقَةُ الرُّولانديَة

zona spongiosa المِنْطَقَةُ الإسفَنْجِيَّة

zona striata المِنْطَقَةُ المُخَطَّطَة

zona vasculosa المِنْطَقَةُ الوعائِيَّة

**zonae** [sing. zona] **مَناطِق** [ف: مِنْطَقَة]

**zonal** **مِنْطَقِيّ**

zonal layer of quadrigeminal body الطَّبَقَةُ المِنْطَقِيَّةُ للجِسْمِ الرُّباعِيِّ التَّوائِم

zonal layer of thalamus الطَّبَقَةُ المِنْطَقِيَّةُ للمِهاد

**zonary** **مِنْطَقِيّ**

**zonate** **ذُو مَناطِق**

**zone** **مِنْطَقَة**

zone of adhesion مِنْطَقَةُ الالْتِصاق

zone of oval nuclei مِنْطَقَةُ النَّوَى البَيضَوِيَّة

zone of round nuclei مِنْطَقَةُ النَّوَى المُدَوَّرَة

zone of Zinn (zonula ciliaris) مِنْطَقَةُ زن (المِنْطَقَةُ الهَدَبِيَّة)

**zonifugal** **مُبْتَعِدٌ عَنِ المِنْطَقَة**

**zonipetal** **مُتَّجِهٌ نَحْوَ المِنْطَقَة**

**zonula** **نُطَيقَة**

zonula adherens النُّطَيقَةُ المُلْتَصِقَة

zonula ciliaris TA (zonula ciliaris Zinnii) النُّطَيقَةُ الهَدَبِيَّةُ المَنْسُوبَةُ لِزِين

zonula occludens النُّطَيقَةُ المُسِدَّة

**zonulae** [sing. ; zonula] **نُطَيْقات** [ف: نُطَيْقَة]

**zonular** **نُطَيْقِيّ**

zonular band (zona orbicularis articulationis coxae TA) الشَّرِيطُ النُّطَيقِيّ (المَنطِقَةُ الدُّوَيرِيَّةُ لِمَفصِلِ الوَرِك)

**zonule of Zinn** (ciliary zonule) **نُطَيقَةُ زِين** (النُّطَيقَةُ الهَدَبِيَّة)

**zoonite** **قُسامَةٌ دِماغِيَّةٌ نُخاعِيَّة**

**zootomist** (camparative anatomist) **إخْتِصاصِيُّ التَّشْرِيحِ المُقارِن**

**zootomy** **1. عِلْمُ تَشْرِيحِ الحَيَوانات 2. تَشْرِيحُ الحَيَوانات**

**Zuckerkandl's convolution** (gyrus paraterminalis) **تَلْفيفُ زوكرلكاندِل** (التَّلْفيفُ جَنيبُ الانْتِهائِيّ)

**Zuckerkandl's gland** (corpora paraaortica) **غُدَّةُ زوكركاندل** (الأَجْسامُ المُجاوِرَةُ لأَبْهَر)

**zwolffingerdarm** (duodenum) **الإثناعَشَرِيّ**

**zygal** **شَبِيْهُ المَلْحَم**
**Zygal fissure** **شَقُّ زيغال**
**zygapophyseal** متعلق **بالنَّاتِئِ الفَقارِيِّ المَفْصِلِيّ**
**zygapophysis** **النَّاتِئُ الفقاريُّ المَفصِليّ**
**zygia** [sing. zygion] **الوُجَينَوات** [ف: الوُجَينى]
**zygion** [pl. zygia] **الوُجَينى** (النقطة القصوى على قوس الوجنة) [ج: الوجَيناوات]
**zygoma** **1. العَظْمُ الوَجْنِيّ 2. القَوسُ الوَجْنِيَة 3. النَّاتِئُ الوَجْنِيُّ للصُّدْغِيّ**
**zygomatic** **وَجْنِيّ**
zygomatic arch قَوسٌ وَجْنِيَّة
zygomatic bone (os zygomaticum) العَظْمُ الوَجْنِيّ
zygomatic cell خَلِيَّةٌ وَجْنِيَّة
zygomatic crest of great wing of sphenoid bone (margo zygomatica alae majoris) العُرْفُ الوَجْنِيُّ للجَناحِ الكَبيرِ للعَظْمِ الوَتَدِيّ (الحافَةُ الوَجْنِيَّةُ لِلجَناحِ الكَبير)
zygomatic fossa الحُفْرَةُ الوَجْنِيَّة
zygomatic head of quadratus labii superioris muscle (musculus zygomaticus minor) الرَّأْسُ الوَجْنِيُّ للعَضَلَةِ المُرَبَّعَةِ للشَّفَةِ العُلْوِيَّة (العَضَلَةُ الوَجْنِيَّةُ الصَّغيرَة)
zygomatic margin الحافَةُ الوَجْنِيَّة
zygomatic margin of greater wing of sphenoid bone (margo zygomaticus alae majoris) الحافَةُ الوَجْنِيَّةُ لِلجَناحِ الكَبيرِ للعَظْمِ الوَتَدِيّ (الحافَةُ الوَجْنِيَّةُ للجَناحِ الكَبِير)
zygomatic muscle العَضَلَةُ الوَجْنِيَّة
zygomatic nerve العَصَبُ الوَجْنِيّ
zygomatic process النَّاتِيءُ الوَجْنِيّ
zygomatic region النَّاحِيَةُ الوَجْنِيَّة
zygomatic surface السَّطْحُ الوَجْنِيّ
zygomatic tubercle (tuberculum articulum ossis temporalis) الحُدَيبَةُ الوَجْنِيَّة (الحُدَيبَةُ المَفْصِلِيَّةُ للعَظْمِ الصُّدْغِيّ)
**zygomatico-** سابقة بمعنى **وَجْنِيّ**
**zygomatico-orbital** **وَجْنِيٌّ حَجاجِيّ**
zygomatico-orbital artery الشِّرْيانُ الوَجْنِيُّ الحَجاجِيّ
zygomatico-orbital canal النَّفَقُ الوَجْنِي الحَجَاجِيّ
**zygomaticoangularis** متعلق **بالوَجْنَةِ وزاوِيَةِ العَين**
**zygomaticoauricular** **وَجْنِيٌّ أُذُنِيّ**
zygomaticoauricular index المَنْسَبُ الوَجْنِيُّ الأُذُنِيّ
**zygomaticofacial** **وَجْنِيٌّ وَجْهِيّ**
zygomaticofacial canal (foramen zygomaticofaciale) النَّفَقُ الوَجْنِيُّ الوَجْهِيُّ (الثُّقْبَةُ الوَجْنِيَّةُ الوَجْهِيَّة)
zygomaticofacial nerve العَصَبُ الوَجْنِيُّ الوَجْهِيّ
**zygomaticofrontal** **وَجْنِيٌّ جَبْهِيّ**
zygomaticofrontal suture الدَّرْزُ الجَبْهِيُّ الوَجْنِيّ
**zygomaticomaxillary** **وَجْنِيٌّ فَكِّ-عُلْوِيٌّ**
zygomaticomaxillary suture الدَّرْزُ الوَجْنِيُّ الفَكِّ-عُلْوِيّ
**zygomaticosphenoid** **وَجْنِيٌّ وَتِدِيّ**
zygomaticosphenoid fissure الشَّقُّ الوَجْنِيُّ الوَتَدِيّ
**zygomaticotemporal** **وَجْنِيٌّ صُدْغِيّ**
zygomaticotemporal canal (foramen zygomaticotemporale) النَّفَقُ الوَجْنِيُّ الصُّدْغِيّ (الثُّقْبَةُ الوَجْنِيَّةُ الصُّدْغِيَّة)
zygomaticotemporal nerve العَصَبُ الوَجْنِيُّ الصُّدْغِيّ
zygomaticotemporal suture الدَّرْزُ الوَجْنِيُّ الصُّدْغِيُّ
**zygomaticum** **العَظْمُ الوَجْنِيّ**
zygomaticus major muscle العَضَلَةُ الوَجْنِيَّةُ الكَبيرَة
zygomaticus minor muscle العَضَلَةُ الوجْنِيَّةُ الصَّغيرَة
**zygomaxillare** **النُّقْطَةُ الوَجْنِيَّةُ الفَكِّ-عُلْوِيَّةُ**
**zygomaxillary** **وَجْنِيٌّ فَكِّ-عُلْوِيٌّ**
**zygon** **مِقْرَان**
**zygostyle** **الفِقْرَةُ العُصْعُصِيَّةُ الأَخيرَة**

# TA / NA

**Termina Anatomica**
**Nomina Anatomica**

**المصطلحات التشريحية**
**التسميات التشريحية**

**acromion TA** **الأَخْرَم**
**adhesio TA** [pl. adhesiones] **الالْتِصاق** [ج: الالتصاقات]
**aditus TA** [pl. aditus] **مَدْخَل** [ج: مَدَاخل]
**adminiculum TA** [pl. adminicula] **مِسْمَاك** [ج: مَساميك]
**ala TA** [pl. alae] **جَناح** [ج: أجْنِحَة]
**alveolus TA** [pl. alveoli] **سِنْخ** [ج: الأسْناخ]
**alveus TA** [pl. alvei] **عالِيَة** [ج: عاليات؛ عوالي]
**amiculum TA** [pl. amicula] **كِسْوَة** [ج: كسوات]
**ampulla TA** [pl. ampullae] **أمْبولَة** [ج: أمبولات]
**anastomosis TA** [pl. anastomoses] **تَفاغُر** [ج: تفاغُرات]
**angiologia TA** **عِلْمُ الأوعِيَة**
**angulus TA** [pl. anguli] **زاوِيَة** [ج: زَوَايا]
**annulus TA** [pl. annuli] **حَلَقَةٌ** [ج: حَلَقات]
**ansa TA** [pl. ansae] **عُرْوَةٌ** [ج: عُرًى]
**antebrachium TA** **ساعِد** [ج: سَواعِد]
**anterior TA** **أماميّ**
**anthelix TA** (antihelix) **الوَتَرَة**
**antitragus TA** **المَرْزَة** (بروز يقابل الزنمة في الأذن الظاهرة)
**antrum TA** [pl. antra or arantrums] **غار** [ج: غيران]
**anulus TA** [pl. anuli] **حَلَقَة** [ج: حَلَقات]
**anus TA** [pl. anus] **الشَّرَج** [ج: أشْرَاج]
**aorta TA** [pl. aortae] **الأبْهَر** [ج: أباهر]
**apertura TA** [pl. aperturae] **فُتْحَة** [ج: فُتْحات]
**apex TA** [pl. apexes or orapices] **قِمَّة** [ج: قِمَم]
**aponeurosis TA** [pl. aponeuroses] **سِفاق** [ج: سُفُق]
**apophysis TA** [pl. apophyses] **ناتِئ** [ج: نَواتِئ]
**apparatus digestorius TA** **الجِهازُ الهَضْميّ**
**apparatus lacrimalis TA** **الجِهازُ الدَّمْعِيّ**
**apparatus respiratorius TA** **الجِهازُ التَّنَفُّسِيّ**
**apparatus urogenitalis TA** **الجِهازُ البَوليُّ التَّناسُلِيّ**
**appendix TA** [pl. appendices] **زائِدَة** [ج: زَوَائد]
**aqueductus TA** [pl. aqueductus] **المَسَال** [ج: مَسَلات]
**arachnoidea TA** **العَنْكَبوتِيَّة**
**arbor TA** [pl. arbores] **شَجَرَة** [ج: أشْجار]
**arcus TA** [pl. arcus] **قَوس** [ج: أقْواس]
**area TA** [pl. areae or areas] **البَاحَة** [ج: باحات]
**areola TA** [pl. areolae] **هالَة** [ج: هالات]
**arteria TA** [pl. arteriae] **شِرْيان** [ج: شَرَايين]
**arteriola TA** [pl. arteriolae] **شُرَيْن** [ج: شُرَينات]
**articulatio TA** [pl. articulationes] **مَفْصِل** [ج: مَفاصِل]
**asterion TA** **النُّجَيمَى؛ الكُوَيْكِبَة** (نقطة التقاء الدروز الجداري السهمي والقذالي والخشائي واللامي)
**astragalus** **الكاحِل**
**atlas** **الفَهْقَة**
**atrium TA** [pl. atria] 1. **أُذَين** [ج: أُذَينات] 2. **دِهْلِيز** (غرفة صغيرة أو مدخل لبنية تشريحية أو عضو)
**auricula TA** [pl. auriculae] 1. **أُذَينَة** [ج: أُذَينات] 2. **صيوانُ الأُذُن**
**auricularis TA** **أُذُنِيّ**
**auris externa TA** **الأُذُنُ الظَّاهِرَة**
**auris interna TA** **الأُذُنُ البَاطِنَةُ**
**auris media TA** **الأُذُنُ الوُسْطَى**
**auris TA** [pl. aures] **الأُذُن** [ج: آذان]
**axialis TA** **مِحْوَرِيّ**
**axis TA** [pl. axes] **المِحْوَر** [ج: مَحاوِر]
**barba TA** **اللِّحْيَة**
**basialis TA** 1. **قاعِدِيّ** 2. **قُوَيعِدِيّ**
**basion TA** **القُوَيعِدَة** (نقطة تشريحية في القياسات البشرية)
**basis TA** [pl. bases] **قاعِدَة** [ج: قَوَاعِد، قاعِدَات]
**bifurcatio TA** [pl. bifurcationes] **انْشِعاب** [ج: انْشِعابات]
**brachium TA** [pl. brachia] 1. **العَضُد** [ج: أعْضُد]

2. ذِراع [ج: أَذْرُع]

bregma TA هامَة (نقطة التقاء العظمين الجداريين بالعظمين الجبهيين)

bronchus TA [pl. bronchi] القَصَبَة [ج: القَصَبات]؛ الشُّعْبَةُ الهَوَائِيَّة [ج: الشُّعَبُ الهوائية]

bucca TA شِدْق

bulbus TA [pl. bulbi] بَصَلَة [ج: بَصَلات]

bulla TA [pl. bullae] فُقَّاعَة [ج: فُقَّاعات]

bursa TA [pl. bursae] جَرَاب؛ جِراب [ج: أَجْرِبَة]

caecum TA (cecum) الأَعْوَر

calcaneus TA [pl. calcanei] العَقِبِيّ (عَظْمُ العَقِب)

calcar avis TA مِهْمازُ الطَّير

calix TA [pl. calices] كَأْس [ج: كؤوس]

caliculus TA [pl. caliculi] كُؤَيْسَة [ج: كُؤَيْسات]

calvaria TA القُبَّة

calx TA العَقِبُ

camera TA [pl. cameras or camerae] غُرْفَة [ج: غُرَف]

canalis TA [pl. canales] 1. قَناة (تمر فيها سوائل) [ج: قَنَوات]
2. نَفَق (تمر فيه أوعية وأعصاب..) [ج: أَنْفاق]

cancellus TA [pl. cancelli] إِسْفَنْجَة [ج: إِسْفَنْجات] (بنية تشريحية شبكية)

capillary TA شُعَيرَة [ج: شُعَيراتٌ]

capitulum TA [pl. capitula] رُؤَيْس [ج: رُؤَيْسات]

capsula TA [pl. capsulae] مِحْفَظَة [ج: مَحافِظ]

caput TA [pl. capita] الرَّأْسُ [ج: رُؤُوس]

carina TA [pl. carinae] جُؤْجُؤ [ج: جآجِئ]

cartilago TA [pl. cartilagines] غُضْروف [ج: غَضَاريف]

caruncula TA [pl. carunculae] لُحَيمَة [ج: لُحَيمات]

cauda TA [pl. caudae] ذَنَب [ج: أَذْناب]

caudalis TA ذَنَبِيّ

caverna TA [pl. cavernae] كَهْف [ج: كُهوف]

cavitas TA [pl. cavitates] جَوف [ج: أَجْواف]

cavum TA [pl. cava] جَوف [ج: أَجْواف]

cecum TA الأَعْوَر

cella TA [pl. cellae] خَلِيَّة [ج: خلايا]

cellula TA [pl. cellulae] خَلِيَّة [ج: خَلاَيا]

cementum TA مِلاط

centralis TA مَرْكَزِيّ

centrum TA [pl. centra] مَرْكَز [ج: مَراكِز]

cerebellum TA [pl. cerebella] المُخَيخ [ج: مُخَيخات]

cerebral 1. مُخِّي 2. دِماغِيّ

cerebrum المُخّ [ج: أَمْخاخ]

cervicalis TA رَقَبِيّ؛ عُنُقِيّ

cervix TA [pl. cervices] عُنُق [ج: أعْناق]

chiasma TA [pl. chiasmata] تَصالُبَة [ج: تَصالُبات]

choana TA [pl. choanae] مَنْعَر (قِمْعُ الأَنْفِ) [ث: مَنعران]

chordae TA [sing. chorda] حِبال [ف: حَبْل]

choroidea TA المَشيمِيَّة (في العين أو الدماغ)

chylus TA الكَيلوس

cilium TA [pl. cilia] هُدْب [ج: أَهْداب]

cingulum TA [pl. cingula] حِزام [ج: أَحْزِمَة]

circulus TA [pl. circuli] دائِرَة [ج: دَوائِر]

circumferentia TA كِفاف

cisterna TA [pl. cisternae] صِهريج [ج: صَهاريج]

clavicula TA التَّرْقُوَة [ج: تَراقٍ]

clivus TA [pl. clavi] المَحْدَر (السطح العظمي الذي يشكل الجدار الأمامي للحفرة الخلفية للقحف) [ج: المَحادِر]

coccyx TA, coccygis العُصْعُص

cochlea TA القَوقَعَة

collateralis TA جانِبِيّ

colliculus TA [pl. colliculi] أُكَيمَة [ج: أُكَيْمات]

collum TA [pl. colla] 1. الرَّقَبَة [ج: رِقابٌ] (الناحية التشريحية بين الرأس والجذع) 2. عُنُق [ج: أَعْناق] (1. القسم الأمامي من الرقبة 2. جزء متضيق يفصل بين جزئين متسائلين)

colon TA القولون [ج: قَوْلونات]

columna TA [pl. columnae] عَمود [ج: أَعْمِدَة]

commissura TA [pl. commissurae] صِوار [ج: أَصْوِرَة]

communis TA أَصْلِيّ (قبل التفرُّع)، مُشْتَرَك

compages thoracis TA القَفَصُ الصَّدْرِيُّ

complex locus TA مَوْضِعٌ مُعَقَّد

concha TA [pl. conchae] مَحارَة [ج: مَحارات]

condylus TA [pl. condyli] لُقْمَةٌ [ج: لُقَم]

conexus TA [pl. conexus] الوَصِيْلَةُ [ج: وَصائِل]
confluens TA مَقْرَن
conus TA [pl. coni] مَخْروط [ج: مخاريط]
conjugata TA مُتَقارِن (من أقطار الحوض)
connexus TA الوَصيلَة
conus TA [pl. coni] المَخْروط [ج: مَخاريط]
cor TA قَلْب [ج: قُلوب]
corium TA (dermis) أَدَمَة
cornea TA القَرْنِيَّة [ج: قَرْنِيّات]
cornu TA [pl. cornua] قَرْن [ج: قُرون]
corona TA [pl. coronae] إكْليل [ج: أكاليل]؛ تاج [ج: تيجان]
coronalis TA إكْليلِيّ؛ تاجِيّ
corpus TA [pl. corpora] جِسْم [ج: أجسام]
corpusculum TA [pl. corpusula] جُسَيم [ج: جُسَيْمات]
cortex TA [pl. cortices] قِشْرَة [ج: قِشْرات]
costa TA [pl. costae] ضِلْع [ج: أَضْلاع]
costalis TA ضِلْعِيّ
coxa TA وَرِك [ث: وَرِكان؛ ج: أوراك]
cranialis TA قِحْفِيّ
cranium TA [pl. crania] قِحْف [ج: قُحُوف]
crena TA [pl. crenae] فُرْضَة [ج: فُرَضات]
crista TA [pl. cristae] عُرْف [ج: أعْراف]
crus TA [pl. crura] ساق [ج: سيقان]
crypta TA [pl. cryptae] خَبيئَة [ج: خَبايا]
cubitus TA المِرْفَق [ث: مِرْفَقان]
culmen TA [pl. culmina] قُنَّة [ج: قُنَن]
cumulus TA [pl. cumuli] رُكْمَةٌ [ج: رُكَم، رُكْمات]
cuneus TA [pl. cunei] الإسْفين (فصيص من الفص القذالي للمخ) [ج: أسافين]
cuniculus TA [pl. caniculi] النَّقْبَة [ج: نُقَب]
cupula TA [pl. capulae] قُبَيبَة [ج: قُبَيْبات]
curvatura TA [pl. curvaturae] انْحِناء [ج: انْحِناءات]
cuspis TA [pl. cuspides] شُرْفَة [ج: شُرَف]
cuticula TA [pl. cuticulae] جُلَيدَة [ج: جُلَيْدات]
cutis TA الجِلْد

decidua TA السّاقِط
declive TA, declivis الحَدْرَة (جزء من الدودة المخيخية)
decussatio TA [pl. decussationes] تَصالُب [ج: تَصالُبات]
dentinum TA عاج
dermis TA الأَدَمَة
descendens TA نازِل
detrusor TA النّافِصَة (نَفَصَت الشاة ببولها أخرجته دفعة دفعة)
dexter TA أيمَن؛ يُمْنَى
diaphragma TA [pl. diaphragmata] الحِجاب [ج: حُجُب]
diaphysis TA (shaft) [pl. diaphyses] جَذْل [ج: أجْذال] (الجزء الاسطواني الطويل من العظم)
diastema TA [pl. diastemata] 1. انْشِطار؛ انْشِقاق 2. حَيِّز 3. فَرَق [ج: أفراق] (حيز بين سنين متجاورين)
digitus [pl. digiti] إصْبَع [ج: أصابع]
digiti manus TA أصابِعُ اليَد
digiti pedis TA أصابِعُ القَدَم
dilatator TA مُوَسِّع
diploe TA خِلالُ اللَّوحَتَين (النسيج العظمي الرخو بين الصفيحتين العظميتين للجمجمة)
distalis TA قاصٍ (قاصي)
diverticulun TA [pl. diverticula] رَتْج، رِتج [ج: رُتُوج]
dorsalis TA ظَهْرانِيّ
dorsum TA [pl. dorsa] ظَهْر [ج: ظُهور]
ductulus TA [pl. ductuli] قُنَيَّة [ج: قُنَيّات]
ductus TA [pl. ductus] 1. قَناة [ج: قَنَوات] 2. قَنَوات
duodenum TA الاثْناعَشَرِيّ
dura mater TA الأُمُّ الجافِيَةُ
eminentia TA [pl. eminentiae] بارِزَة [ج: بَوارِز]
enamelum TA المِيناء
encephalon TA الدِّماغ
endocardium TA الشَّغاف
endolympha TA اللِّمْفُ الجَوّانِيّ
endometrium TA [pl. endometria] بِطانَةُ الرَّحِم
endoneurium TA غِمْدُ اللِّيفِ العَصَبِيّ
endosteum TA بِطانَةُ العَظْم

**endothelium TA** [pl. endothelia] **بِطانَة** [ج: بَطائِن]
(الظِّهارَةُ المُبَطِّنَةُ لِلقَلْبِ والأَوعِيَة)
**ependyma TA** **البِطانَةُ العَصَبِيَّة**
**epicondylus TA** [pl. epicondyli] **لُقَيمَة** [ج: لُقَيْمات]
**epidermis TA** [pl. epidermides] **البَشَرَة** [ج: بَشَرات]
**epididymis TA** [pl. epididymide] **البَرْبَخ** [ث: بَرْبخان ج: بَرابِخ]
**epigastrium TA** **الشُّرْسوف**
**epiglottis TA** **لِسَانُ المِزْمَارِ؛ الفَلْكَة**
**epimysium TA** **غِمْدُ العَضَلَة**
**epineurium TA** **غِلافُ العَصَب**
**epiphysis TA** [pl. epiphyses] **مُشاشَة** [ج: مُشاش؛ مُشاشات]
**epithalamus TA** **المُهَيد**
**epithelium TA** [pl. epithelia] **ظِهارَة** [ج: ظَهائِر]
**eponychium TA** 1. **فَوقَ الظُّفُر** (الجُلَيدَة) 2. **سَليفَةُ الظُّفُر** (في الجَنين)
**epoophoron TA** **المَبَاض** (عُضوٌ أثارِيٌّ ملحق بالمبيض)
**equator TA** **خَطُّ الاسْتِواء**
**erector TA** **مُقِف**
**esophagus TA** **المَرِيء**
**excavatio TA** [pl. excavationes] **لَجَف** [ج: أَلْجاف]
(اللَّجَفُ: الحُفْرَةُ والتَّلْجِيفُ: الحَفْرُ)
**extensor TA** **بَاسِطَة** (عضلة)
**externus TA** **ظاهِر**
**extremitas TA** [pl. extremitates] 1. **طَرَف** [ج: أَطْرَاف] 2. **نِهايَة** [ج: نهايات]
**facies TA** [pl. facies] **الوَجْه** [ج: وُجُوه]
**falx TA** [pl. falces] **مِنْجَل** [ج: مَنَاجِل]
**fascia TA** [pl. fasciae] **لِفافَة** [ج: لِفافات]
**fasciculus TA** [pl. fasciculi] **حُزْمَة** [ج: حُزَم]
**fauces TA** **الحَلْق**
**femur TA** [pl. femora] **عَظْمُ الفَخِذ** [ج: أَفخاذ]
**fenestra TA** [pl. fenestrae] **نافِذَة** [ج: نَوافذ]
**fibra TA** [pl. fibrae] **لِيف** [ج: أَلْياف]
**fibrocartilago TA** [pl. fibrocartilagines] **غُضْروفٌ مُلَيَّف** [ج: غَضارِيفُ مُلَيَّفة]
**fibula TA** **الشَّظِيَّة**
**fibularis TA** **شَظَوِيّ**
**filum TA** [pl. fila] **خَيط** [ج: خُيوط]
**fimbria TA** **خَمَل** (بنية تشريحية ذات حوافٍ مهدبة)
**fissura TA** [pl. fissurae] **شَقّ** [ج: شُقوق]
**flexura TA** [pl. flexurae] **ثَنْيَة** [ج: ثَنْيات]
**flocculus TA** [pl. flocculi] **النُّدْفَة** (نصيص صغير في المخيخ) [ج: نُدَف]
**flumina pilorum TA** **مَسارِبُ الشَعْر**
**folium TA** [pl. folia] **وَرَقَة** [ج: وَرَقات]
**folliculus TA** [pl. folliculi] **جُرَيب** [ج: جُرَيبات]
**fonticulus TA** [pl. fonticuli] **يافوخ** [ج: يَوافيخ]
**foramen TA** [pl. foramina] **ثُقْبَة** [ج: ثُقَب]
**forceps TA** **المِلْقَط** (في الجسم الثفني)
**formatio TA** [pl. formationes] **تَشَكُّل** [ج: تَشَكُّلات]
**fornix TA** [pl. fornices] **قَبْو** [ج: أَقْبِيَة]
**fossa TA** [pl. fossae] **حُفْرَة** [ج: حُفَر]
**fovea TA** [pl. foveae] **نُقْرَة** [ج: نُقَر]
**foveola TA** [pl. foveolae] **نُقَيرَة** [ج: نُقَيرات]
**frenulum TA** [pl. frenula] **لِجام** [ج: لُجُم]
**frons TA** **الجَبْهَة**
**frontalis TA** **جَبْهِيّ**
**fundus TA** [pl. fundis] **قاع** [ج: قِيعان]
**funiculus TA** [pl. funiculi] **حَبْلَة** [ج: حَبْلات]
**galea TA** **الخوذَة**
**ganglion TA** [pl. ganglia] **عُقْدَة** [ج: عُقَد]
**geniculum TA** [pl. genicula] **رُكَيبَة** [ج: رُكَيبات]
**genu TA** [pl. genua] **رُكْبَة** [ج: رُكَب]
**gingiva TA** [pl. gingivae] **لِثَة** [ج: لِثات]
**ginglymus TA** (hinge joint) **رَزَّة؛ مَفْصِلٌ رَزِّيّ** (مفصل يتحرك بشكل حركة الباب)
**glabella TA** **المَقْطَب**
**glandula TA** [pl. glandulae] **غُدَّة** [ج: غُدَد]
**glans TA** [pl. glandes] **حَشَفَة** [ج: حَشَفات]
**globus TA** [pl. globi] **كُرَة** [ج: كُرات]

**glomus TA** [pl. glomera] **كُبَّة** [ج: كُبَب]
**glottis TA** [pl. glottides] **المِزْمار** [ج: مَزامير]
**gnathion TA** **الفُكَيكَى** (النقطة الأكثر انخفاضًا على الخط المتوسط للفك)
**gomphosis TA** **مَرْتَج** (مَفْصَلٌ وَتَدِيٌّ لِيفِيّ)
**gonion TA** [pl. gonia] **الرُّكَينَى** [ج: رُكَيناوات] (زاوية الفك السفلي الخارجية)
**granulatio TA** [pl. granulationes] **تَحَبُّب** [ج: تَحَبُّبات]
**gravid uterus TA** **رَحِمٌ حامِل**
**gubernaculum TA** [pl. gubernacula] **رَسَن**
**gyrus TA** [pl. gyri] **تَلْفيف** [ج: تلافيف]
**habenula TA** [pl. habenulae] **العِنان** (بنية تشريحية تشبه لجام الفرس) [ج: أعنة]
**haema TA** (the blood) **الدَّم**
**hallux TA** [pl. halluces] **إبْهامُ القَدَم** [ج: أباهِمُ قَدَمِيَّة]
**hamulus TA** [pl. hamuli] **شِصّ** [ج: شصوص]
**haustrum TA** [pl. haustra] **قُبَيبَة** [ج: قُبَيبات]
**helicotrema TA** **ثُقْبُ القَوقَعَة**
**helix TA** [pl. helixes or helices] **حِتارُ الأُذُن** (حافة الأذن الظاهرة)
**hema TA** (the blood) **الدَّم**
**hemispherium TA** [pl. hemispheria] **نِصْفُ الكُرَة** [ث: نصف الكرة]
**hepar TA** **الكَبِد**
**hepatis** **كَبِدِيّ**
**hiatus TA** [pl. hiatus] **فُرْجَة** [ج: فُرَج]
**hilum TA** [pl. hila] **نَقير** [ج: أنْقِرَة]
**hippocampus TA** **الحُصَين** (بنية تشريحية في الدماغ)
**hirci TA** [sing. hircus TA] **شَعْرُ الإِبْط** [ف: شَعْرَة إِبْطِيَّة]
**horizontalis TA** **أُفُقِيّ**
**humor TA** [pl. humors or humores] **خِلْط** [ج: أخلاط]
**hymen TA** [pl. hymenia] **البَكارَة** [ج: بَكارات]
**hypochondrium TA** (regio hypochondriaca) [pl. hypochondria] **المَراقّ** [ف: مَرَقّ ث: مَراقّان]
**hypogastrium TA** **الخَثْلَة**
**hyponychium TA** **تَحْتُ الظُّفُر**
**hypophysis TA** **النُّخامِيَّة**
**hypothalamus TA** **الوِطاء**
**hypothenar TA** **1. الضَّرَّة 2. ضَرِّيّ**
**ileum TA** **اللَّفائِفِيّ**
**ilium TA** (os ilii) [pl. ilia] **الحَرْقَفَة** [ج: حَراقِف]
**ima** **الأَسْفَل**
**impar TA** (azygous) **مُفْرَد** (فَرْد)
**impressio TA** [pl. impressiones] **انْطِباع** [ج: انْطِباعات]
**incisura TA** [pl. incisurae] **ثُلْمَة** [ج: ثُلَم]
**inclinatio TA** [pl. inclinationes] **مَيَلان** [ج: مَيَلانات]
**incus TA** **السَّنْدان**
**index TA** [pl. indices] **السَّبّابَة**
**indusium TA** **السِّتْر**
**inferior TA** **سُفْلِيّ**
**infundibulum TA** [pl. infundibula] **1. القِمْع** [ج: أقْماع] (في النُّخامِيَّة) **2. المَخروطُ الشِّرْيانِيّ**
**inguen TA** (groin) [pl. inguina] **الأُرْبِيَّة** [ث: أُرْبِيَّتان]
**inion TA** **القَمَحْدُوَة** (الحدبة القذالية الوحشية)
**insula TA** [pl. insulae] **الجَزيرَة** [ج: جُزُر]
**integumentum TA** **لِحافَة** [ج: لُحُف]
**intermedius TA** **مُتَوَسِّط**
**internus TA** (internal) **غائِر؛ باطِن**
**intersectio TA** [pl. intersectiones] **تَقاطُع** [ج: تَقاطُعات]
**intestinum TA** [pl. intestina] **مِعَى** [ج: أمْعاء]
**intima TA** **باطِنَة** (الشِّرْيانِ أو الوَريدِ)
**introitus TA** [pl. introitus] **مَدْخَل** [ج: مَداخِل]
**intumescentia TA** [pl. intumescentiae] **انْتِباج** [ج: انْتِباجات]
**iris TA** **قُزَحِيَّة**
**ischium TA** [pl. ischia] **الإِسْك** [ث: الإِسْكان]
**isthmus TA** [pl. isthmi] **بَرْزَخ** [ج: بَرازِخ]
**jejunum TA** **الصّائِم**
**jugular TA** **وِداجِيّ**
**jugum TA** [pl. juga] **مَلْحَم** [ج: مَلاحِم]
**junctura TA** [pl. jucturae] **مَوْصِل** [ج: مَواصِل]
**labia oris TA** **الشَّفَتان** [ف: شَفَة]

**labium TA** [pl. labia] 1. شَفَة [ج: شفاه] 2. شُفْر [ج: أشفار]

**labrum TA** [pl. labra] شَفا [ث: شَفَوان؛ ج: أَشْفاء]

**labyrinthus TA** [pl. labyrinthi] تيه [ج: أتْياه]

**lacertus TA** الامْتِدادُ اللِّفافِيّ (اتصالات لِفية للعضلات)

**lacuna TA** [pl. lacunae] جَوْبَة [ج: جَوْبات] (بنية تشريحية بشكل تجويف صغير)

**lacus TA** [pl. tacus] البُحَيرَة [ج: بُحَيْرات]

**lamina TA** [pl. laminae] صَفيحَة [ج: صَفائِح]

**lanugo TA** زَغَب

**larynx TA** [pl. larynges] الحَنْجَرَة [ج: حَناجِر]

**lateralis TA** وَحْشِيّ

**latissimus TA** عَريض

**latus TA** [pl. latera] الخاصِرَة [ث: خاصِرَتان؛ ج: خَواصِر]

**layer** طَبَقَة

**lemniscus TA** [pl. lemnisci] فَتيل [ج: فَتائِل]

**levator TA** الرّافِعَة (عضلة)

**lesser** صغير، أَصْغَر

**lien TA** (splen) الطِّحال

**ligamentum TA** [pl. ligamenta] رِباط [ج: أَرْبِطَة]

**limbus TA** [pl. limbi] حُوف [ج: أَحْواف]

**limen TA** [pl. limina] عَتَبَة [ج: عَتَبات]

**linea TA** [pl. lineae] خَطّ [ج: خُطوط]

**lingua TA** [pl. linguae] لِسان [ج: أَلْسُن]

**lingula TA** [pl. lingulae] لُسَين [ج: لُسَينات]

**liquor TA** [pl. liquors or liquores] سائِل [ج: سَوائِل]

**lobulus TA** [pl. lobuli] فُصَيص [ج: فُصَيصات]

**lobus TA** [pl. lobi] فَصّ [ج: فُصوص]

**locus TA** [pl. loci] مَوضِع [ج: مَواضِع]

**longissimus TA** الطُّولَى؛ الأَطْوَل

**longitudinalis TA** طُولانِيّ

**longus TA** الطَّويل؛ الطَّويلَة

**lumbus TA** القَطَن

**lunula TA** [pl. lunulae] هُلَيل [ج: هُلَيلات]

**lympha TA** لِمْف

**macula TA** [pl. maculae] بُقْعَة [ج: بُقَع]

**mala TA** 1. خَدّ 2. وَجْنَة

**malleolus TA** [pl. malleoli] كَعْب

**malleus TA** المِطْرَقَة

**mamma TA** [pl. mammae] ثَدْي [ج: أَثْداء]

**mandibula TA** [pl. mandibulae] الفَكُّ السُّفْلِيّ [ج: فُكوك]

**manubrium TA** [pl. manubria] قَبْضَة [ج: قَبْضات]

**manus TA** [pl. manus] يَدٌ [ج: أَيدٍ]

**margo TA** [pl. margines] حافَة [ج: حَوافٍ]

**massa TA** [pl. massae] كُتْلَة [ج: كُتَل]

**matrix TA** [pl. matrices] مَطْرِس [ج: مَطارِس]

**maxilla TA** [pl. maxillae] الفَكُّ العُلْوِيُّ

**meatus TA** [pl. meatus] صِماخ [ج: أَصْمِخَة]

**medialis TA** (medial) إِنْسِيّ

**medianus TA** ناصِف

**mediastinum TA** [pl. mediastina] المَنْصِف [ج: مناصِف]

**medius TA** أَوْسَط (بين الأَمامِيّ والخَلْفِيّ أو بَينَ الظّاهِرِ والغائِر)

**medulla TA** [pl. medullae] لُبّ [ج: ألباب]

**medulla ossium TA** النِّقْيُ العَظْمِيّ

**medulla spinalis TA** النُّخاع

**membrana TA** [pl. membranae] غِشاء [ج: أَغْشِيَة]

**membrum TA** [pl. membra] طَرَف [ج: أَطْراف]

**meninges TA** [sing. meninx] سَحايا [ف: سِحاءَة]

**meniscus TA** [pl. menisci] هِلالَة [ج: هِلالات]

**mentum TA** (the chin) الذَّقْن

**meridianus TA** [pl. meridiani] خَطُّول؛ خَطُّ الطول؛ خط-طول [ج: خط-طولات]

**mesencephalon TA** 1. الدِّماغُ المُتَوَسِّط (في المُسْتَكْمِل) 2. الدِّماغُ المُوَسَّط (في الجَنين)

**mesenterium TA** المَساريق [ف: مِسْراق]

**mesoappendix TA** مِسْراقُ الزّائِدَة

**mesocolon TA** مَساريقُ القَوْلُون

**mesoduodenum TA** مِسْراقُ الاِثْناعَشَرِيّ

**mesogastrium TA** مِسْراقُ المَعِدَة

**mesonephros TA** [pl. mesonephroi] الكُلْوَةُ المُوَسَّطَة [ج: كُلْوَاتٌ مُوَسَّطة]

**mesorchium TA** **مِسْراقُ الخُصْيَة**
**mesosalpinx TA** **مِسْراقُ البوق**
**mesotendineum TA** **قَيدُ الوَتَر**
**mesothelium TA** **المُتَوَسِّطَة**
**mesovarium TA** **مِسْراقُ المَبيض**
**metacarpus TA** **السِّنْع**
**metatarsus TA** **المِشْط**
**metathalamus TA** **المِهادُ التَّالي**
**metencephalon TA** **الدِّماغُ التَّالي**
**modiolus TA** [pl. modioli] **عِمادُ القَوقَعَة** [ج: أعْمِدَةُ القَوْقَعة]
**mons TA** [pl. montes] **جَبَل** [ج: جِبال]
**musculus TA** [pl. musculi] **عَضَلَة** [ج: عَضَلات]
**myocardium TA** **عَضَلُ القَلْب**
**nares TA** [sing. naris] **المَنْخَران** [ف: مَنْخَر]
**nasion TA** **الأُنَيْفِي**
**nasus TA** **الأَنْف**
**nates TA** [sing. natis] **الأَلْيَتان** [ف: أَلْيَة]
**neocerebellum TA** **المُخَيخ الحَديث**
**neocortex TA** **القِشْرَةُ الحَديثَة**
**nervus TA** [pl. nervi] **عَصَب** [ج: أعْصاب]
**neurocranium TA** **القِحفُ العَصَبِيّ**
**neurofibra TA** [pl. neurofibrae] **لِيفٌ عَصَبِيّ** [ج: أَلْيَافٌ عَصَبِيَّة]
**nodi lymphatici TA** **العُقَدُ اللِّمْفِيَّة**
**nodulus TA** [pl. noduli] **عُقَيْدَة** [ج: عُقَيدات]
**nodus TA** [pl. nodi] **عُقْدَة** [ج: عُقَد]
**norma TA** **تَمْثيلَة**
**nucha TA** **القَفا** [ج: أقْفِيَة]
**nucleus TA** [pl. nuclei] **نَواة** [ج: نَوَى]
**obex TA** **المِزْلاَج** (بنية تشريحية في الدماغ)
**obturatorius TA** **العَضَلَةُ السِّدادِيَّة**
**occiput TA** **القَذَال**
**oculus TA** [pl. oculi] **العَين** [ج: عُيُون]
**oesophagus TA** **المَريء**
**olecranon TA** [pl. olecrana] **الزُّجّ** (النتوء العظمي الزندي في المرفق) [ج: أزْجاج]
**olfactory foramen TA** **الثُّقْبَةُ الشَّمِّيَّة**
**oliva TA** [pl. olivae] **الزَّيتونَة** [ج: زَيْتونات]
**omentum TA** [pl. omenta] **الثَّرْب** [ج: ثُروب]
**operculum TA** [pl. opercula] **الوِصاد** [ج: أوصدة] (بنية تشريحية تغلق ما تحتها)
**opisthion TA** **الأُخَيرَى** (نُقطَةٌ وَسَط حافَةِ الثُّقْبَةِ العُظْمَى للقَذال)
**ora TA** [pl. orae] **الحاشِيَة** [ج: حَواشي]
**orbiculus TA** [pl. orbiculi] **دُوَيْرَة** [ج: دُوَيْرات]
**orbita TA** [pl. orbitae] **الحَجَاجُ** [ث: حَجاجان]
**orchis TA** (testis TA) **الخُصْيَة**
**organum TA** [pl. organa] **عُضْو** [ج: أعْضاء]
**os TA** [pl. ossa, ostia] (1. mouth 2. ostium) **1. فُوْهة؛ فَم 2. عَظم**
**ossa TA** [sing. os] **عِظام** [ف: عَظم]
**ossiculum TA** [pl. ossicula] **عُظَيمَة** [ج: عُظَيمات]
**ostia TA** [sing. os or ostium] **فُوْهات** [ف: فوهة]
**ostium TA** [pl. ostia] **فُوْهَة** [ج: فوهات]
**ovarium TA** [pl. ovaria] **المَبيض** [ث: مَبيْضان]
**ovum TA** [pl. ovi] **بَيْضَة** [ج: بُيوض]
**palaeocerebellum TA** **المُخَيخُ القَديم**
**palaeocortex TA** **القِشْرَةُ القَديمَة**
**palatum TA** [pl. palata] **الحَنَك** [ج: أحْناك]
**paleocerebellum TA** **المُخَيخُ القَديم**
**paleocortex TA** **القِشْرَةُ القَديمَة**
**paleopallium TA** (paleocortex TA) **البالَةُ القَديمَة** (القِشْرَةُ القَديمَة)
**pallium TA** (cortex cerebralis TA) **بَالَة** (قِشْرَةُ المُخ)
**palma manus TA** **راحَةُ اليَد**
**palmaris TA** (palmar) **راحِيّ**
**palpebralis TA** **جَفْنِيّ**
**pancreas TA** [pl. pancreata] **البَنكرياس** [ج: بَنكرياسات]؛ المُعَثْكِلَة
**paniculus TA** [pl. paniculi] **سَبَلَة** [ج: سَبَلات]
**papillae TA** [sing. papilla] **حُلَيمات** [ف: حُلَيمَة]
**paracervix TA** **مُجاوِرٌ للعُنُق**

**paradidymis TA** البَرَيخ

**parametrium TA** [pl. parameteria] مُجاوِرَاتُ الرَّحِم

**parenchyma TA** مَتْن

**paries TA** [pl. parietes] جِدار [ج: جُدُر، جُدْران]

**paroophoron TA** البُوَيق

**pars TA** [pl. partes] جُزْء [ج: أجزاء]

**patella TA** الرَّضَفَة

**pecten TA** مِشْط

**pedunculus TA** [pl. pedunculi] سُوَيقَة [ج: سُوَيقات]

**pelvis TA** [pl. pelves] الحَوض [ج: أحْوَاض]

**penicillus TA** [pl. penicilli] عَسيل [ج: عَسائل]

**penis TA** القَضيب

**pericardium TA** التَّأمور

**perichondrium TA** سِمْحاقُ الغُضْروف

**pericranium TA** سِمْحاقُ القِحْف

**perilympha TA** اللِّمْفِ المُحيطِيّ

**perimetrium TA** (tunica serosa uteri TA) مَصْلِيَّةِ الرَّحِم (الغِلالة المَصْلِيَّة للرَّحِم)

**perimysium TA** [pl. perimysia] ظِهارَةُ الحُزْمَةِ العَضَلِيَّة [ج: ظهائر الحُزَم العَضَلِيّة]

**perineum TA** العِجان

**perineurium TA** ظِهارَةُ الحُزْمَةِ العَصَبِيَّة

**periodontium TA** دَوَاعِمُ السِّنّ

**periodontium protectoris TA** (attached gingiva) دَوَاعِمُ السِّنِّ المُلْتَصِقَةُ (اللِّثَةُ المُلْتَصِقة)

**perionyx TA** عِرَاقُ الظُّفُر (الجلد حول الظفر)

**periorbita TA** سِمْحَاقُ الحَجاج

**periosteum TA** سِمْحاق

**peritendineum TA** غِمْدُ الوَتَر

**peritoneum TA** الصِّفاق

**pes TA** [pl. pedes] قَدَم [ج: أقْدام]

**petiolus TA** عُنَيق

**phalanges TA** سُلاَمَيات

**phalanx TA** [pl. phalanges] سُلاَمَى [ج: سُلاَمَيات]

**pharynx TA** البُلْعوم

**philtrum TA** نُثْرَة (الثلم العمودي في أوسط الشفة العلوية)

**pia mater A** الأُمُّ الحَنُونُ

**pilus TA** [pl. pili] شَعْرَة [ج: أشعار]

**plantaris TA** 1. أخْمَصِيّ 2. العَضَلَةُ الأَخْمَصِيَّة

**planum TA** [pl. plana] مُسْتَوَى [ج: مُسْتَوَيات]

**platysma TA** المُبَطِّحَة (العَضَلَةُ الجِلْدِيَّةُ لِلعُنُق)

**pleura TA** [pl. pleurae] الجَنْبَة [ج: جَنْبَات]

**plexus TA** [pl. plexus] ضَفيرَة [ج: ضَفَائِر]

**pollex TA** [pl. pollices] إبْهامُ اليَد [ج: أباهِم]

**polus TA** [pl. poli] قُطْب [ج: أقْطاب]

**pons TA** [pl. pontes] الجِسْر [ج: جُسور]

**poples TA** المَأْبِض

**porta** [pl. partae] باب [ج: أبْواب]

**porta hepatis TA** بَابُ الكَبِد

**portio TA** [pl. portines] قِسْم

**porus TA** [pl. pori] مَسَمّ [ج: مَسامّ]

**posterior TA** خَلْفِيّ

**precuneus TA** الطَّلَل (تَلْفيفٌ مخيّ صغير)

**preputium TA** قُلْفَة

**prismat TA** [pl. prisma] مَوْشور [ج: مَوَاشير]

**processus TA** [pl. processus] ناتِئ [ج: نَوَاتِئ]

**profundus TA** (deep) عَميق

**prominentia TA** [pl. prominentiae] شامِخَة [ج: شَوامِخ]

**promontorium TA** [pl. promontoria] طَنَف [ج: أطْناف]

**prosencephalon TA** (forebrain) الدِّماغُ المُقَدَّم

**prostata TA** البرُوسْتاتة؛ المُوثَة

**protuberantia TA** [pl. protuberantiae] ناشِزَة [ج: نَوَاشِز]

**proximalis TA** (proximal) دانٍ (داني)

**pterion TA** الجُنَيْحي (نقطة تشريحية في القحف)

**pubes TA** (1. pubic hairs 2. regio pubica) 1. الشِّعْرَة (شَعَرُ العانَة) 2. العانَة

**pubis TA** (os pubis) العانَة (عَظْمُ العانَةِ)

**pudendum femininum TA** فَرْجُ المَرْأَة

**pulmo** [pl. pulmones] رِئَة [ث: رِئتان]

**pulmo dexter TA** الرِّئَةُ اليُمْنَى

**pulmo sinister TA** **الرِّئَةُ اليُسْرَى**
**pulmones TA** [sing. pulmo] **الرِّئَتان؛ الرِّئات** [ف: رِئَة]
**pulpa TA** [pl. pulbae] **لُبّ** [ج: أَلْباب]
**pulvinar TA** **وِسادَة**
**punctum TA** [pl. puncta] **نُقْطَةُ** [ج: نِقاط]
**pupilla TA** [pl. pupillae] **حَدَقَة** [ث: حَدَقَتان]
**putamen TA** **البَطامَة** (بنية تشريحية عصبية)
**pylorus TA** **البَوّاب**
**pyramis TA** [pl. pyramides] **هَرَم** [ج: أَهْرام]
**quadratus TA** **مُرَبَّع**
**radialis TA** **كُعْبُرِيّ**
**radiatio TA** [pl. radiationes] **شُعَ** [ج: شُعَع] (بنية تشريحية دماغية)
**radius TA** [pl. radii] 1. **كُعْبُرَة** [ج: كَعابِر] 2. **نِصْفُ القُطْر** [ج: أَنْصافُ أقطار]
**radix TA** [ radices] **جَذْر** [ج: جُذُور]
**ramus TA** [pl. rami] 1. **فَرْع** [ج: فُرُوع] 2. **رَأْد** (الشعبة الصاعدة من عظم الفك)
**raphe TA** [pl. raphae] **رِفاء** [ج: أَرْفِيَة]
**recessus TA** [pl. recessus] **رَدْب** [ج: رُدوب]
**rectus TA** **مُسْتَقِيم**
**regio TA** [pl. regiones] **ناحِيَة** [ج: نَواحِي]
**ren TA** [pl. renes] **كُلْيَة** [ث: كُلْيَتان؛ ج: كُلَى]
**retina TA** **الشَّبَكِيَّة**
**retinaculum TA** [pl. retinacula] **قَيد** [ج: قُيُود]
**rima TA** [pl. rimae] **مَشَقّ** [ج: مَشَقّات]
**rivus TA** [pl. rivi] **التُّرْعَة** [ج: تُرَع]
**rostrum TA** [pl. rostrums or rostra] **مِنْقار** [ج: مناقير]
**rudimentum TA** [pl. rudimenta] **رَدِيم** [ج: رَدائِم]
**sacculus TA** [pl. sacculi] **كُيَيْس** [ج: كُيَيسات]
**saccus TA** [pl. sacci] **كِيْس** [ج: أَكْيَاس]
**sacrum TA** **العَجُز**
**sagittalis TA** **سَهْمِيّ**
**scala TA** [pl. scalae] **سقالَة** [ج: سقالات]
**scapha TA** **المِصْباب** (وَهْدَةٌ في صيوان الأذن الظاهرة)
**scapula TA** [pl. scapulae] **عَظْمُ الكَتِف** [ج: عِظامُ الأكتاف]

**scapus TA** [pl. scapi] **سَقِيبَة** [ج: سَقائب]
**sclera TA** [pl. sclerae] **الصُّلْبَة** [ث: الصُّلْبَتان]
**scrotum TA** **الصَّفَن**
**sectio TA** [pl. sectiones] **تَقْطِيعَة** [ج: تَقاطيع] (جزء من عضو)
**segmentum TA** [pl. segmenta] **قِطْعَة** [ج: قِطَع]
**sella turcica TA** **السَّرْجُ التُّرْكِيّ**
**semicanalis TA** [pl. semicanales] **مِيزَابَة** [ج: مَيازيب]
**semilunare TA** (os lunatum TA) **العَظْمُ الهِلالِيّ**
**septulum TA** [pl. septula] **حُوَيجز** [ج: حُوَيْجِزات]
**septum TA** [pl. septula] **حاجِز** [ج: حَواجِز]
**sinciput TA** **الهامَة**
**sinister TA** **أيسر**
**sinus TA** [pl. sinus or sinuses] **جَيب** [ج: جُيوب]
**solum TA** **قَعْر**
**spatium TA** [pl. spatia] **حَيِّز** [ج: أَحْياز]
**spina TA** [pl. spinae] 1. **شَوْكَة** [ج: شَوْكات] 2. **سِنْسِنَة** [ج: سَناسِن]
**splen TA** **الطِّحال**
**splenium TA** **شَرِيط**
**squama TA** [pl. squamae] **صَدَفَة** (صفيحة عظمية رقيقة) [ج: صَدَفات]
**squama occipitalis TA** **صَدَفَةُ العَظْمِ القَذالِيّ**
**squamous epithelium TA** **ظِهارَةٌ حَرْشَفِيَّةُ الخَلايا**
**stapes TA** [pl. stapedis] **الرِّكاب** [ج: رُكُب]
**statoconia TA** [sing. statoconium] **غُبارُ التَّوازُن** [ف: غَبَرَةُ التَّوازُن]
**sternum TA** **القَصّ**
**stratum TA** [pl. strata] **طَبَقَة** [ج: طَبَقات]
**stria TA** [pl. striae] **سَطْر** [ج: سُطور]
**stroma TA** [pl. stromata] **سَدًى** [ج: أَسْداء]
**subiculum TA** **مِرْفَد**
**substantia TA** [pl. substantiae] **مادَّة** [ج: مَوادّ]
**subthalamus TA** **المِهَادُ التَّحْتَانِيّ**
**sulcus TA** [pl. sulci] **تَلَم** [ج: أتلام]
**supercilium TA** [pl. supercilia] **الحاجِب** [ث: حاجِبان]
**superficialis TA** **سَطْحِيّ**

**superior TA** **عُلْوِيّ**
**supraclavicularis TA** **فَوقَ التَّرْقُوَة**
**sura TA** **الرَّبْلَة**
**sutura TA** [pl. suturae] **دَرْز** [ج: دُرُوْز]
**symphysis TA** [pl. symphyses] **اِرْتِفاق** [ج: ارْتِفاقات]
**synchondrosis TA** [pl. synchondroses] **اِلْتِحام غضروفيّ** [ج: الْتِحامات غُضْروفيَّة]
**syndesmosis TA** [pl. syndemoses] **مُرْتَبَط** [ج: مُرْتَبطات]
**synostosis TA** [pl. synostoses] **اِلْتِحامُ العِظام** [ج: الْتِحاماتُ العِظام]
**systema TA** **جِهاز** [ج: أَجْهِزَة]
**taenia TA** [pl. taeniae] **شَرِيطَة** [ج: شرائِط]
**talus TA** [pl. tali] **الكَاحِل** [ث: كاحِلان]
**tapetum TA** [pl. tapta] **بِساط** [ج: بُسُط]
**tarsus TA** **1. كاحِل 2. التَّرْس**
**tegmen TA** [pl. tegmina] **سَقِيف** [ج: سُقُف]
**tegmentum TA** [pl. tegmenta] **سَقِيفَة** [ج: سَقَائف]
**tela TA** [pl. telae] **نَسِيجَة** [ج: نَسائج]
**telencephalon TA** **الدِّماغُ الانْتِهائِيّ** [جنين]
**tempus TA** [pl. tempora] **صُدْغ** [ج: أصداغ]
**tendo TA** [pl. tendines] **وَتَر** [ج: أوتار]
**tenia TA** (taenia) [pl. teniae] **شَرِيطَة** [ج: شَرائِط]
**tentorium TA** [pl. tentoria] **خَيْمَة** [ج: خِيَم]
**termination TA** [pl. terminationes] **نِهايَة** [ج: نِهايات]
**termini ontogenetici TA** **مُصْطَلَحاتُ التَّخَلُّق**
**testis TA** [pl. testes] **خُصْيَة** [ث: خُصْيَتان ج: خُصَى]
**thalamus TA** **المِهاد**
**theca TA** [pl. thecae] **قِرابُ** [ج: أَقْرِبَة]
**thenar TA** **رانِفَة**
**thorax TA** [pl. thoraces] **صَدْر** [ج: صُدور]
**thymus TA** **التُّوتَة**
**tibia TA** **الظُّنْبوب** [ج: ظَنابيب]
**tibialis TA** **ظُنْبوبِيّ**
**tonsilla TA** [pl. tonsillae] **لَوزَة** [ج: لَوْزات]
**torulus TA** [pl. toruli] **حُيَيْد** [ج: حُيَيْدات]
**torus TA** [pl. tori] **حَيد** [ج: أحياد]
**trabecula TA** [pl. trabeculae] **تَرْبِيق** [ج: تَرابيق]
**tractus TA** [pl. tractus] **سَبيل** [ج: سُبُل]
**tragi TA** [sing. tragus] **الغُفَيرَة** (شَعْرُ الأُذُن)
**tragus TA** **زَنَمَة**
**transversalis TA** **مُسْتَعْرِض**
**transversus TA** **مُسْتَعْرِض**
**trigonum TA** [pl. trigona] **مُثَلَّث** [ج: مُثَلَّثات]
**trochanter TA** **مَدْوَر**
**trochlea TA** [pl. trochleae] **بَكَرَة** [ج: بَكَرات]
**truncus TA** [pl. trunci] **جِذْع** [ج: جُذوع]
**tuba TA** [pl. tubae] **أُنْبوب** [ج: أنابيب]
**tuber TA** [pl. tubers and tubera] **حَدَبَة** [ج: حَدَبات]
**tuberculum TA** [pl. tubercula] **حُدَيْبَة** [ج: حُدَيْبات]
**tuberositas TA** [pl. tuberositates] **أُحْدوبَة** [ج: أحاديب]
**tubulus TA** [pl. tubuli] **نُبَيْب** [ج: نُبَيْبات]
**tunica TA** [pl. tunicae] **غِلالَة** [ج: غلائِل]
**ulna TA** [pl. ulnae] **الزَّنْد** [ج: زُنُود]
**ulnaris TA** **زَنْدِيّ**
**umbilicus TA** **السُّرَّة**
**uncus TA** [pl. unci] **المِعْقَف** (تلفيف نهاية الحصين)
**unguis TA** [pl. ungues] **ظُفُر** [ج: أظفار]
**urachus TA** **المُرَيطاء** (قناة جنينية تصل المثانة بالسقاء)
**urethra masculina TA** **إِحْليلُ الذَّكَر**
**uterus TA** [pl. uteri] **الرَّحِم** [ج: أَرْحام]
**utriculus TA** [pl. utriculi] **القُرَيبَة** [ج: قُرَيْبات]
**uvula TA** [pl. uvulae] **لَهاة** [ج: لَهَوات]
**vagina TA** [pl. vaginae] **1. المَهْبِل 2. غِمْد** [ج: أغماد]
**vallecula TA** [pl. valleculae] **أُخْدود** [ج: أخاديد]
**vallum TA** (naill wall) **الإِسْتارَة** [ج: إستارات]
**valva TA** [pl. valvae] **صِمام** [ج: صِمامات]
**valvula TA** [pl. valvulae] **1. صِمام** [ج: صِمامات] **2. شُرْفَة** (جزء من الصمام) [ج: شُرَف، شُرُفات]
**vas TA** [pl. vasa] **وِعاء** [ج: أَوْعِيَة]
**velum TA** [pl. vela] **شِراع** [ج: أشرعة]
**vena TA** [pl. venae] **وَرِيد** [ج: أَوردَة]
**venter TA** [pl. ventres] **بَطْن** [ث: بَطْنان ج: بُطون]

**ventralis TA** **بَطْنِيّ**

**ventriculus TA** [pl. ventriculi] **بُطَين** [ج: بُطَيْنات]

**venula TA** [pl. venulae] **وُرَيْد** [ج: وُرَيدات]

**vertebra TA** [pl. vertebrae] **فِقْرَة؛ فَقَارَة** [ج: فِقْرات؛ فَقَار]

**vertebrae cervicales TA** **الفِقْرَاتُ الرَّقَبِيَّة**

**vertebrae coccygeae TA** (coccygeal vertebrae) **الفِقْراتُ العُصْعُصِيَّة**

**vertebrae lumbales TA** (lumbar vertebrae) **الفِقْراتُ القَطَنِيَّة**

**vertebrae thoracicae TA** **الفِقْراتُ الصَّدْرِيَّة**

**vertex TA** [pl. vertices] **قِمَّة** [ج: قِمَم]

**verticalis TA** **عَمودِيّ**

**vesica biliaris TA** **المَرارَة**

**vesica fellea TA** **المَرارَة**

**vesica TA** [pl. vesicae] **حَوْصَلَة** [ج: حَوَاصِل]

**vestibulum TA** [pl. vestibula] **دِهْليز** [ج: دَهَالِيْز]

**vibrissae TA** [sing. vibrissa] **شَعْراتٌ أَنْفِيَّة** [ف: شعرة أنفية]

**vinculum TA** [pl. vincula] **قِياد** [ج: أقياد]

**volaris TA** **راحِيّ**

**vomer TA** **المِيكَعَة**

**vortex TA** [pl. vortices] **دُوَّارة** [ج: دُوَّارات]

**zona TA** [pl. zonae] **مِنْطَقَة** [ج: مناطق]

# APPENDIXES

# مَلاحِق المُعجَم

# I – ABBREVIATIONS المُختصرات

## A

**a** (= 1. atto 2. arterial blood 3. artery) 1. الآتو (10⁻¹⁸) 2. الدَّمُ الشِّرْيانِيّ 3. شِرْيان
**AA** (= ana) مِنْ كُلّ [أدوية]
**aa** (= ana) 1. مِنْ كُلّ 2. شَرايين
**ab** مِنْ (حَرْفُ جَرٍّ لاتينيّ) [تشريح]
**ABG** (= arterial blood gases) غازاتُ الدَّم الشِّرْيانِيّ
**abs. feb.** (= absente febre) في غِيابِ الحُمَّى
**a.c.** (= ante cibum) قَبْلَ الطَّعام
**Ac** (= actinium) الأَكْتينيُوم (كت)
**Acc** (= accommodation) تَكَيُّف
**AcG** (= accelerator globulin) غلوبُلينٌ مُعَجِّل
**ACh** (= acetylcholine) أسيتيل كُولين
**AChE** (= acetylcholinesterase) أسيتيل كولينستراز
**ACNM** (= American Collage of Nurse-Midwives) الكُلِّيَّة الأمْريكيَّة للمُمَرِّضاتِ والقابِلات
**ACTe** (= anodal closure tetanus) تَكَزُّزُ الغَلْقِ المَصْعَدِيّ
**ACTH** (= adrenocorticotropic hormone) الهُرْمُونُ المُوَجِّهُ لِقِشْرِ الكُظْر
**ACTH-RF** (= adrenocorticotropic hormone releasing factor) العامِلُ المُطْلِقُ للهُرْمُونِ المُوَجِّهِ لِقِشْرِ الكُظْر
**a.d.** (= auris dextra) الأُذُنُ اليُمْنَى
**Ad 2 vic** (= ad duas vices) جُرْعَتان لِمَرَّتَين
**Ad def. an.** (= ad defectionem animi) حَتَّى الإغْماء
**ad lib.** (= ad libitum) بِحَسَبِ الرَّغْبَة؛ بِحَسَبِ المُراد
**Ad pond. om.** (= ad pondus omnium) حَتَّى الوَزْنِ الكُلِّيّ [أدوية]
**add.** (= addetur) يُضاف [أدوية]
**Adhib** (= adhibendus) للتَّعاطِي [أدوية]
**admov.** (= admoveatur) يُضاف [أدوية]
**adst. feb** (= adstante febre) أَثْناءَ الحُمَّى
**ADTe** (= anodal duration tetanus) تَكَزُّزُ المُدَّةِ المَصْعَديَّة
**Adv.** (= adversum) مُعاكِس
**Aeg** (= aeger) المَريض
**aet.** (= aètas) عُمْر
**Ag** (= argentum) ف (الفِضَّة)؛ المُسْتَضِدّ
**ag. feb.** (= aggrediente febre) أَثْناءَ الحُمَّى
**aggred. feb.** (= aggrediente febre) عِنْدَ قُدُومِ الحُمَّى
**Agit. vas.** (= agitato vase) تُرَجُّ الزُّجاجَة [أدوية]
**ah** (= hyperopic astigmatism) لابُؤْرِيَّةٌ مَدِّيَّة
**a.l.** (= auris laeva) الأُذُنُ اليُسْرَى
**Al** (= aluminium) الأَلَمِنْيُوم (ألو)
**Ala** (= alanine) الألانين
**Alt. dieb.** (= alternis diebus) كُلَّ يَومَين [أدوية]
**Alv. adst** (= alvo adstricta) عِنْدَ الإمْساك [أدوية]
**Alv. deject** (= alvi dejections) عِنْدَ التَّغَوُّط [أدوية]
**Am** (= americium) الأمريسيُوم (مر)
**am** (= myopic astigmatism) لابُؤْرِيَّةُ الحَسَر
**Amh** (= ametropia mixed with hyperopia) خَلَلُ الانْكِسارِ المَدِّي
**amp.** (= ampere) أَمْبير
**ams.** (= amount of a substance) كَمِّيَّةُ المادَّة
**An** (= actinium) الأكتينون (كتن)
**An DTe** (= anodal duration tetanus) تَكَزُّز مُدَّة التَّنْبيه المَصْعَدِيّ
**An.** (= anode) المَصْعَد [كَهْرَباء]
**ana** (= aa) من كلٍّ [أدوية]
**anat.** (= 1. anatomy 2. anatomical) تَشْريحيّ؛ تَشْريح
**AnCC** (= anodal closure contraction) تَقَلُّصُ الغَلْقِ المَصْعَدِيّ
**AnOC** (= anodal opening contraction) تَقَلُّصُ الفَتْحِ المَصْعَدِيّ

**ant.** (= anterior) أماميّ

**anti-HBc** (= antibody to hepatitis B core antigen) ضِدٌّ المُسْتَضِدِّ اللُّبِّيّ لالْتِهابِ الكَبِدِ البائيّ

**anti-HBs** (= antibody to hepatitis B surface antigen) ضِدُّ المُسْتَضِدِّ السَّطْحِيّ لالْتِهابِ الكَبِدِ البائيّ

**AOTe** (= anodal opening tetanus) تَكَزُّزُ الفَتْحِ المَصْعَدِيّ

**aq. ad.** يُضَافُ ماء

**Aq. dest.** (= aqua destillata) ماءٌ مُقَطَّر

**Aq. pur.** (= aqua pura) ماءٌ نَقِيّ

**Aq. tep.** (= aqua tepida) ماءٌ فاتِر

**Ar** (= argon) الأَرْغون (جو)

**ara-C** (= cytosine arabinoside) أرابينُوزيد السَّيتُوزين

**As** (= astigmatism) اللّابُؤْرِيَّة

**As. H.** (= hypermetropic astigmatism) لَابُؤْرِيَّةٌ مَدِّيَّةٌ

**As. M.** (= myopic astigmatism) لَابُؤْرِيَّةٌ حَسَرِيَّةٌ

**ASCII** (= American Standard Code for Information Interchange) أَسْكِي: المُدَوَّنَةُ الأمريكيَّةُ القياسيَّةُ لتبادُلِ المَعْلومات

**Asn** (= asparagine) الأَسْباراجين

**Asp** (= aspartic acid) حَمْض الأَسْبارْتيك

**Ast.** (= astigmatism) اللّابُؤْرِيَّة

**Asth.** (= asthenopia) وَهَنُ البَصَر

**At** (= astatine) الأَستاتين (ستا)

**at. no.** (= atomic number) الرَّقْمُ الذَّرِّيّ

**at. vol.** (= atomic volume) الحَجْمُ الذَّرِّيّ

**At. wt.** (= atomic weight) الوَزْنُ الذَّرِّيّ

**atm.** (= atmosphere) الجَوّ

**Au** (1. aurum 2. Australian antigen) 1. الذَّهَب (ذ) 2. المُسْتَضِدُّ الأُسْترالِيّ

**ax.** (= 1. axillary 2. axis) 1. إِبْطِ 2. مِحْوَر

## B

**b** (= barn) البَارْن (وحدة قياس المساحات الدقيقة وتعادل $10^{-28}$سنتي متراً مربعا)

**B** (= boron) البور (ب)

**b.i.d.** (= bis in die) مَرَّتَين يَومِيًّا

**b.p.** (= boiling point) دَرَجَةُ الغَلَيان

**Ba** (= barium) البارْيوم (با)

**Bact.** (= bacterium) جُرْثومَة

**bd** (= bis die) مَرَّتَين يَومِيًّا

**Be** (= beryllium) البِريلْيُوم (بير)

**Bi** (= bismuth) البِزْموت (بز)

**Bib** (= bibe) إِشْرَبْ

**Bk** (= berkelium) البيركليوم (بك)

**Br** (= bromine) البروم (بر)

## C

**C** (= 1. calorie 2. carbon) 1. الكالوري الكَبير 2. الكَرْبون (ك)

**C°** (= Centigrade) دَرَجَة الحَرارَةِ المِئَوِيّة

**c.cm** (= cubic centimeter) سنتي متر مُكَعَّب

**c.b.c** (= complete blood count) تَعْدَادٌ كامِلٌ لعَنَاصِرِ الدَّم

**c.e.s** (= central excitatory state) حالَةُ تَهَيُّجٍ مَرْكَزِيّ

**c.m.s** (= cras mane sumendus) يُؤْخَذُ غَداً صَباحاً

**C.N.** (= cras nocte) غَداً لَيلا

**c.n.s.** (= crus nocte sumendum) يُؤْخَذُ غَداً لَيلاً

**c/o** (= complains of) يَشْكُو مِن

**Ca** (= calcium) الكالْسْيوم (كا)

**ca.** (= circa) تَقْريبًا

**cal.** (= small calorie) كالوري صَغِيْر

**Cal.** (= large calorie) كالوري كَبِيْر

**Calcf** (= calcfac) يُدَفَّأ [صيدلة]

**cAMP** (= cyclic adenosine monophosphate) أُحادِيُّ فُسفاتِ الأدينوزين الحَلَقِيّ

**Cap.** (= capi at) يُؤْخَذ [أدوية]

**Cath.** (= cathartic) مُسْهِلٌ شَدِيْدٌ

**cc.** (= cubic centimeter) سنتي متر مكعب

**cd** (= candela) القنديلة

**Cd** (= Cadmium) الكادميوم (كد)

**Ce** (= Cerium) السيريوم (سر)

**Cel.** (= celsius) دَرَجَةُ الحَرارَةِ السِّلْزِيَّة

**Cf** (= californium) الكاليفورنيوم (كف)

**cf.** (= confer) قَارِنْ

**cg.** (= centigram) سنتي غرام

**ChE** (= cholinesterase) إنزيمُ إستيرازِ الكولين

**Ci** (= curie) الكوري

**Cib.** (= cibus) طعام

**CK** (= creatine kinase) كينازُ الكِرْياتين [إنزيم]

**Cl** (= chlorine) الكلور (كل)

**cl** (= centiliter) سنتي ليتر (سل)

**Cm** (= curium) الكوريوم (كم)

**cm** (= centimeter) سنتي متر (سم)

**cm²** (= square centimeter) سنتي متر مُرَبَّع

**cm³** (= cubic centimeter) سنتي متر مُكَعَّب

**cmm.** ميلي متر مُكَعَّب

**Co** الكوبالْت (كو)

**CO** أُحادِيُّ أُكْسيدِ الكَرْبون

**$CO_2$** ثُنائِيُّ أُكْسيدِ الكَرْبون

**CoA** (= coenzyme A) التَّميمُ الإِنْزيمِيُّ A

**Coct.** (= boiling) غَلْي

**Col.** (= cola) يُصَفَّى

**Colat.** (= colatus) مُصَفًّى

**Colet.** (= coletur) يُصَفَّى [صيدلة]

**Collut.** (= collutorium) مَضْمَضَة

**conc.** (= concentration) تَرْكيز

**Concis** (= concuss) يُقْطَع [صَيدَلَة]

**Cons.** (= conserva) يُحْفَظ [صيدلة]

**Cont.** (= contuses) مصاب بكَدَمَة

**Cont.rem.** (= continuenter remedium) يُسْتَمَرُّ عَلَى الدَّواء [صيدلة]

**Contin.** (= continuenter) يُوَاصِل [صَيدَلَة]

**Coq.** (= coque) يُغْلَى [صيدلة]

**Coq.in s.a.** (= coque in sufficiente aqua) يُغْلَى في ماءٍ كافٍ [صيدلة]

**Coq.s.a.** (= coque secundum artem) يُغْلَى جَيِّدًا [صيدلة]

**Cort.** (= cortex) قِشْرَة

**COTe** (= cathode opening tetanus) تَكَزُّزُ الفَتْحِ المَهْبِطِي

**cpm** (= count per minute) عَدَّةٌ بالدَّقيقَة

**cps** (= cycles per second) دَورَةٌ بالثَّانِيَة

**Cr** (= chromium) الكروم (كر)

**Crast.** (= crastinus) للغَد

**CRP** (= C-reactive protein) البروتينُ المُتَفاعِلُ C

**Cuj.** (= cujus) مِنْ أيّ [صيدلة]

**Cys** (= cysteine) السيستئين

**Cys-cys-** (= cystine) السيستين

## D

**d** (1. day 2. deci) 1. يوم 2. ديسي

**D** (= deuterium) الدُّيوتريُوم

**D and C** (= dilatation and curettage) تَوسيعٌ وكَشْطٌ

**D-** (= dexter) أيمَن [كيمياء]

**d-** (= dexter) أيمن [كيمياء]

**D.** (= dose) جُرْعَة

**D. et s.** (= detur et signature) يُعْطَى ويوقَّع

**D.A.** (= developmental age) العُمْرُ النَّمائِيّ

**d.d.** (= detur ad) يُعْطَى حَتَّى

**D.D.Sc** (= Doctor of Dental Science) دكتور في عُلُومِ الأَسْنَان

**d.o.** (= disto-occlusal) إِطْباقِيٌّ وَحْشِيٌّ [أسنان]

**D.O.B.** (= date of birth) تاريخُ الميلاد

**da** (= 1. deca2. dalton) ديكا ؛ دالتون

**dB** (= decibel) ديسي بِل

**Decub.** (= decubitus) اسْتِلْقاء

**Deg.** (= 1. degeneration 2. degree) 1. تَنَكُّس 2. دَرَجَة

**Dep.** (= depuratus) مُنَقًّى

**dest.** (= destilla) مُقَطَّر

**Det. in dup** (= detur in duplo) يُعْطَى الضِّعْفَيْن

**Dieb. alt.** (= diebus alternis) في يَومَين مُتَناوِبَين

**Dieb. tert.** (= diebus tertiis) كُلَّ ثالِثِ يَوم

**dil.** (= dilue) يُذاب ؛ يُخَفَّف

**dim.** (= dimidius) نِصْف

**Dist.** (= distilla) يُقَطَّر

**Dr. P. H.** (= Doctor in public health) دُكتورٌ في الصِّحَّةِ العُمومِيَّة

**Dx** (= diagnosis) التَّشْخِيْص

**Dy** (= dysprosium) الديسبروسيوم (يس)

## E

**e** أساسُ اللُّوغارِتْم الطَّبيعِيّ

**E** (= exa-) إيكزا (=$10^{18}$)

**e$^+$** (= positron) البوزيترون

**e$^-$** (= electron) الإلِكْترُون

**e.m.p.** (= ex modo prescripto) كَما هُوَ مَوْصُوْف

**ead.** (= eadem) نَفْسُ الشَّيْء

**Ejusd.** (= ejusdem) مِنْ نَفْسِ النَّوع

**Em.** (= emmetropia) سَواءُ البَصَر

**emul.** (= emulsum) مُسْتَحْلَب

**equil.** (= equilibration) التَّوازُن

**erc** (= erythrocyte) كُرَيَّةٌ حَمْراء

**eV** (= electron volt) إلكترون فولط

**ext.** (= extract) خُلاَصَة

## F

**F** (= fluorine) الفاراد

**f** (= femto-) الفيمتو (=$10^{-15}$)

**F** (= fluorine) ف (الفلور)

**F. h.** (= fiat haustus) يُعْمَلُ جَروعاً [صيدلة]

**F. p.** (= fiat potio) يُصْنَعُ شَراباً [مداواة]

**F. pil.** (= fiant pilulae) يُصْنَعُ أَقْراصاً [مداواة]

**F°** (= Farenhart) الفارنهايت

**FACEP** (= Fellow of the American College of Emergency Physicians) زَميلُ الكُلِّيَّةِ الأَمْريكِيَّةِ لأَطِبَّاءِ الطَّوارِئ

**FACHA** (= Fellow of the American College for Hospital Administration) زَميلُ الكلِّيَّةِ الأَمْريكِيَّةِ لإِدارَةِ المُسْتَشْفَيات

**FACHE** (= Fellow of the American College of Healthcare Executives) زَميلُ الكُلِّيَّةِ الأَمْريكِيَّةِ لمُنَفِّذي الرِّعايَةِ الصِّحِّيَّة

**fasc.** (= fasciculus) حُزْمَةٌ [تشريح]

**Fe** (= iron) ح (الحَديد)

**Feb. dur.** (= febre durante) أَثْناءَ دَوْرِ الحُمَّى

**Fem. intern.** (= femoribus internus) في الجِهَةِ الغائِرَة للفَخِذ

**Ferv.** (= fervens) يُغْلَى

**fl. oz.** (= fluidounce) أُونْصَةٌ سائِلَة

**fld.** (= fluid) سائِلٌ

**Flor.** (= flores) زُهُوْر

**Fol.** (= folia) أَوْراق

**Fr** (= Francium) فر (الفرانسيوم)

**Fract. dos.** (= fracta dosi) في جُرُعاتٍ مُجَزَّأَة

**Frust** (= frustillatim) بأجْزاءٍ صَغيرَةٍ

**ft.** (= 1. foot 2. fiat) 1. قَدَم 2. يُعْمَل

**Ft. pulv.** (= fiat pulvis) يُعْمَلُ مَسْحوقاً

## G

**g-cal.** (= gram calorie) غِرام كالُوري

**Ga** (= gallium) الغاليوم (جا)

**Galv.** (= galvanic) غَلْفانِيّ

**Garg.** (= gargarisma) غَرْغَرَة

**GB** (= governing body) هَيئَةٌ رِئاسِيَّة

**Ge** (= germanium) الجرمانيوم (جر)

**Gel. quav.** (= gelatina quavis) في أيِّ نوعٍ من الهُلام [صيدلة]

**Gly** (= glycine) الغليسين

**gm** (= gram) الغرام (غ)

**gr.** (= grain) القَمْحَة

**Grad.** (= gradation) تَدْريجِيًّا ؛ بِالتَّدْريج

**gt.** (= gutta) قَطْرَة [صيدلة]

**GTH** (= gonadotropic hormone) الهُرْمونُ المُوَجِّهُ للغُدَدِ التَّناسُلِيَّة

**Gutt. quibusd.** (= guttis quibusdam) مَعَ بِضْعِ قَطَراتٍ [صيدلة]

**Guttat.** (= guttatim) قَطْرَةً فَقَطْرَة [صيدلة]

## H

**H** (= hydrogen) الهيدروجين (يد)

**h** (= 1. hour 2. hecto) 1. السَّاعة 2. هِكْتُو ($10^2$)

**H and E** (= hematoxylin and eosin) الهيماتوكسلين واليوزين (مُلَوِّن نَسيجِيّ)

**$H^+$** (= hydrogen ion) أيونُ الهِدْرُوجين

**$[H^+]$** (= hydrogen ion concentration) التَّرْكيزُ الأيونيُّ للهيدْروجين

**H. d.** (= hora decubitus) عِنْدَ النَّوم

**H. P.** (= house physician) طَبيبُ المُسْتَشْفَى

**H.E.D.** (= Haut- Einheits- Dosis) جُرْعَةُ وَحْدَةٍ جِلْدِيَّة (في الأشِعَّة)

**h.s.** (= hora somni) وَقْتَ النَّوم

**H0** (= null hypothesis) فَرَضِيَّةُ البُطلان

**H1** (= alternate hypothesis) فَرَضِيَّةُ البَديل

**Ha** (= hahnium) الهانْيوم (ها)

**HAA** (= hepatitis associated antigen) المُسْتَضَدُّ المُرافِقُ لالْتِهابِ الكَبِدِ

**HANE** (= hereditary angioneurotic edema) وَذَمَةٌ وعائِيَّةٌ عَصَبِيَّةٌ وراثِيَّة

**Hb** (= hemoglobin) الهيمُوغلُوبين

**HB** (= hepatitis B) الْتِهابُ الكَبِدِ البائِيّ

**HBV** (= hepatitis B virus) فَيروسُ الْتِهابِ الكَبِدِ البائِيّ

**HCG** (= human chorionic gonadotropin) مُوَجِّهَةُ الغُدَدِ التَّناسُلِيَّة المَشيمائِيَّةُ البَشَرِيَّة

**HCO** (= health care organization) مُنَظَّمَةُ الرِّعايَةِ الصِّحِّيَّة

**HDCV** (= human diploid cell- rabies- vaccine) لِقاحُ خَلاَيا الكَلَبِ الضِّعْفانِيَّةِ البَشَرِيّ

**HDL** (= high density lipoprotein) البروتينُ الشَّحْمِيُّ المُرْتَفِعُ الكَثافَة

**He** (= helium) الهيليُوم (هـ)

**Hebdom.** (= hebdomada) أُسْبوع

**HEK** (= human embryo kidney) كُلْوَةُ الجَنِيْنِ البَشَرِيّ

**HEL** (= human embryo lung) رِئَةُ الجَنينِ البَشَرِيّ

**Herb. recent.** (= herbarium recentium) عُشْبٌ غَضّ

**Hf** (= hafnium) الهافنيوم (هف)

**Hg** (= hydrargyrum) ي (الزئبق)

**hg** (= hectogram) هيكتوغرام ($10^2$ غرام)

**Hgb** (= hemoglobin) الهيموغلوبين

**HI** (= 1. hemagglutination inhibition 2. health insurance) 1. تَثْبيطُ التَّراصِّ الدَّمَوِيّ 2. التَّأْمينُ الصِّحِّيّ

**His** (= histidine) هيستيدين

**HIS** (= hospital information system) نِظامُ اسْتِعْلاَماتِ المُسْتَشْفَى

**HIV** (= human immunodeficiency virus) فَيروسُ العَوَزِ المَناعِيِّ البَشَرِيّ (فَيروسُ الإيدز)

**Hl** (= 1. half life 2. hearing loss) 1. عُمْرُ النِّصْفِ 2. فِقْدانُ السَّمْع

**HLA** (= human leucocyte antigens) هلا (مُسْتَضِدَّاتُ الكُرَيَّاتِ البيضِ البَشَرِيَّة)

**HMD** (= hyaline membrane disease) داءُ الغِشاءِ الهَياليِنيّ

**HMO** (= health maintenance organization) مُنَظَّمَةُ حِفْظِ الصِّحَّة

**Ho** (= holmium) الهولميوم (هو)

**HOP** (= high oxygen pressure) ضَغْطٌ أكسيجينيٌّ عالٍ

**Hor. decub.** (= Hora decubitus) وَقْتَ النَّوم

**HPI** (= history of present illness) تاريخُ المَرَضِ الحاليّ

**HPLC** (= high performance liquid chromatography) الاسْتِشْرابُ السَّائِلُ الرَّفيعُ الإنْجاز

**HR** (= heart rate) سُرْعَةُ القَلْب

**HSA** (= health systems agency) وَكالَةُ المُنَظَّماتِ الصِّحِّيَّة

**HTLV** (= human T-cell leukemia/ lymphoma virus) فيروس اللمفومة وابْيِضَاضُ الدَّمِ البَشَرِيّ

**HTLV-III** (= HIV) فَيروسُ العَوَزِ المَناعِيِّ البَشَرِيّ

**HVA** (= homovanillic acid) حَمْضُ الهوموفانيليك

## I

**I** (= iodine) اليود (ي)

**I. H.** (= infectious hepatitis) الْتِهابُ الكَبِدِ العَدْوائِيّ

**I. M.** (= 1- intramuscular 2. internal medicine) 1. بالعَضَل 2. الطِّبُّ الباطِنِيّ

**I. P.** (= intraperitoneally) داخِلَ الصِّفاق

**I.U.** (= international unit) وَحْدَةٌ دُوَلِيَّة

**I.V.** (= intravenous) بالوَريد

**IA** (= intra-arterial) داخِلَ الشِّرْيان

**IAEA** (= International Atomic Energy Association) الوَكالَةُ الدُّوَلِيَّةُ للطَّاقَةِ الذَّرِّيَّة

**IAHA** (= immune adherence hemagglutination assay) مُقايَسَةُ التَّراصِّ الدَّمَوِيِّ بالالْتِصاقِ المَناعِيّ

**IANC** (= International Anatomical Nomenclature Committee) مَجْلِسُ التَّسْمِيَةِ التَّشْريحِيَّةِ الدُّوَلِيَّة

**IB** (= 1. inclusion body 2. immune body) جِسْمٌ اشْتِماليّ ؛ جِسْمٌ مَناعِيّ

**IBF** (= immunoglobulin-binding factor) عامِلُ رَبْطِ الغلوبولينِ المَناعِيّ

**IC** (= 1. infection control 2. inspiratory capacity 3. irritable colon) 1. مُكافَحَةُ العَدوَى ؛ 2. السَّعَةُ الشَّهيقِيَّة ؛ 3. القَوْلُونُ المُتَهَيِّج

**ICC** (= Intensive coronary care) الرِّعايَةُ التَّاجِيَّةُ المُرَكَّزَة

**ICD** (= international classification of diseases) التَّصْنيفُ الدُّوَلِيُّ للأَمْراض

**ICSH** (= interstitial cell- stimulating hormone) الهُرْمونُ المُنَبِّهُ للخَلايا الخِلالِيَّة

**ICT** (= insulin coma therapy) العِلاجُ بالغَيْبُوبِيَّةِ الأَنْسُولينيَّة

**ICU** (= intensive care unit) وَحْدَةُ الرِّعايَةِ المُرَكَّزَة

**ID** (= intradermal) داخِلَ الأَدَمَة

**$ID_{50}$** الجُرْعَةُ المُعْدِيَةُ للنِّصْف

**Id.** (= idem) نَفْسُ الشَّيء

**IDD** (= insulin-dependent diabetes) السُّكَّرِيُّ المُعْتَمِدُ على الأَنْسولين

**IL** (= interleukin) إنْتَرْلوكين

**Il** (= illinium = Promethium) مث (الإلينيوم)

**Ile** (= isoleucine) الإيزولوسين

**IMD** (= institution for mental disease) مَعْهَدُ الأَمْراضِ النَّفْسِيَّة

**$ImD_{50}$** الجُرْعَةُ المُمَنِّعَةُ للنِّصْف

**in** (= inch) البوصَة

**In** (= indium) الإنديوم (ند)

**in d.** (= in dies) يَوميًّا

**IND** (= International Nomenclature of Diseases) التَّسْمِيَةُ الدُّوَلِيَّةُ للأَمْراض

**Inf.** (= infunde) يُسْكَب [صيدلة]

**Io** (= ionium) الايونيوم (يو)

**IOP** (= intraocular pressure) الضَّغْطُ داخِلَ المُقْلَة

**ips** (= impulses per second) تَدَفُّعٌ بالثَّانِيَة

**IPSP** (= inhibitory postsynaptic potential) الجُهْدُ التَّثْبيطِيُّ التَّالي للتَّشابُك

**IPV** (= inactivated poliovirus vaccine) لِقاحُ الفَيروسَةِ السِّنْجابِيَّةِ المُعَطَّلَة (لِشَلَلِ الأطفال)

**IQ** (= intelligence quotient) حَاصِلُ الذَّكاء

**Ir** (= iridium) الإيريديوم (يم)

**IRC** (= inspiratory reserve capacity) السَّعَةُ الشَّهيقِيَّةُ الاحْتِياطِيَّة

**IRV** (= inspiratory reserve volume) الحَجْمُ الشَّهيقِيُّ الاحْتِياطِيّ

**ISM** (= International Society of Microbiologists) الجَمْعِيَّةُ الدُّوَلِيَّةُ لاخْتِصاصيّي المكروبيولوجيا

**ISO** (= International Standards Organization) المُنَظَّمَةُ الدُّوَلِيَّةُ للتَّقْييس

**IST** (= insulin shock therapy) مُعالَجَةٌ بالصَّدْمَةِ الإنسولينية

**ITP** (= idiopathic thrombocytopenic purpura) فُرْفُرِيَّةُ قِلَّةِ الصُّفَيحاتِ المَجْهُولَةُ السَّبَب

**IUCD** (= intra uterine contraceptive device) اللَّولَب (الرَّحِمِيّ)

**IVF** (= in vitro fertilization) إخْصابٌ في المُخْتَبَر (طفل الأنبوب)

## K

**K** (= potassium) البوتاسْيُوم (بو)

**k** (= kilo) كيلو ($=10^3$)

**k cal** (= kilocalorie) كيلوكالوري

**K.** (= cathode) المَهْبِط ؛ الكاثود

**k.j.** (= knee jerk) نَفضَةُ الرُّكْبَة

**kat** (= katal) الكاتال

**kJ** (= kilojoule) الكيلوجول

**kkat** (= kilokatal) كيلوكاتال (وحدة قياس الانزيمات في النظام الدولي للوحدات)

**kl.** (= kiloliter) كيلو لتر

**km** (= kilometer) كم (الكيلو متر)

**Kr** (= krypton) كير (الكرِبْتون)

## L

**Lag** (= lagena) حَوقَلَة (جزء من الطرف العلوي من قناة القوقعة)

**Lat. dol.** (= lateri dolenti) للجِهَةِ المُؤلِمَة

**lb.** (= libra) اللِّبرة

**LD** (= lethal dose) الجُرْعَةُ القاتِلَة

**$LD_{50}$** (= lethal dose 50) الجُرْعَةُ القاتِلَةُ للنِّصْف

**LDH** (= lactate dehydrogenase) نازِعَةُ الهِدْرُجين اللَّاكْتاتِيَّة

**LDL** (= low-density lipoprotein) البروتينُ الشَّحْمِيُّ الخَفيضُ الكَثافة

**LE** الذِّئْبَةُ الحُمَامِيَّة

**les** (= local excitatory state) حالَةٌ اسْتِثارِيَّةٌ مَوْضِعيَّة

**LET** (= linear energy transfer) نَقْلُ الطَّاقَةِ الخَطِّيّ

**Leu** (= leucine) اللُّوسين

**Liq.** (= liquor) مائع ؛ سائل

**ln** (= natural logarithm) اللُّوغارِتْم الطَّبيعِيّ

**Loc.dol.** (= loco dolenti) في مَوضِعِ الأَلَم

**log** (= logarithm) اللوغارتم

**Lot.** (= lotio) دَهون

**LP** (= lumbar puncture) بَزْلٌ قَطَنِيٌّ

**LRF** (= luteinizing hormone releasing factor) العامِلُ المُطْلِقُ للهُرْمُونِ المُلَوتِن

**LSD** (= lysergic acid diethylamide) ثُنائِيُّ إيثيلاميد حَمْضِ الليسرجيك

**LTC** (= long term care) الرِّعَايَةُ المَدِيْدَةُ

**LTH** (= luteotropic hormone) الهُرْمون المُوَجِّهُ للجِسْم الأَصْفَر

**LTR** (= long terminal repeat) مُكَرَّرُ المِطْرافِ الطَّويل

**Lu** (= lutetium) اللوتِتْيُوم (لت)

**LVN** (= licensed vocational nurse) مُمَرِّضَةٌ مُجَازَة بالمُمَارسة

**Lw** (= lawrencium) اللُّورنسيوم (لر)

**Lys** (= lysine) اللِّيزين

## M

**M.D.** (= Medicinae Doctor) دُكْتُورٌ في الطِبّ

**M.H.D.** (= minimum hemolytic dose) الجُرْعَةُ الأَصْغَرِيَّةُ الحالَّةُ للدَّم

**M.M.** (= mucous membrane) غِشاءٌ مُخاطِيّ

**M.P.D.** (= maximum permissible dose) أَقْصَى جُرْعَةٍ مَسْموحَة

**M.P.H.** (= Master of Public Health) ماجِسْتير في الصِّحَّةِ العُمومِيَّة

**M.R.C.P.** (= Member of the Royal College of physicians) زَميلُ كُلِّيَّةِ الأَطِبَّاءِ المَلَكِيَّة

**M.R.D.** (= minimum reacting dose) الجُرْعَةُ المُتَفاعِلَةُ الأَصْغَرِيَّة

**M.S.** (= Master of Surgery) ماجِسْتِيرٌ في الجِراحَة

**M.Sc.** (= Master of Science) ماجِسْتِيرٌ في العُلوم

**m.u.** (= mouse unit) وَحْدَةٌ فَأْرِيَّة

**Man.** (= manipulus) حَفْنَة [صيدلة]

**Man. pr.** (= mane primo) في الصَّباحِ الباكِر

**Matut.** (= matutinus) صَباحاً

**MCES** (= medical care evaluation study) دِرَاسَةُ تَقْيِيم الرِّعَايَةِ الطِّبِّيَّة

**MCF** (= Macrophage Chemotactic Factor) العامِلُ البَلْعَمِيُّ الكيميائِيُّ الانْجِذاب

**mcg.** (= microgram) مِكْروغْرام؛ مكغ ($10^{-6}$ غرام)

**MCH** (= mean corpuscular hemoglobin) هيموغْلُوبينُ الكُرَيَّةِ الوَسَطِيّ

**MCH program** (= maternal & child health program) بَرْنامجُ صِحَّةِ الأُمومَةِ والطُّفولَة

**MCHC** (= mean corpuscular hemoglobin concentration) التَّرْكيزُ الوَسَطِيُّ لهيمُوغلوبين الكُرَيَّة

**MCHg** (= mean corpuscular hemoglobin) هيمُوغْلوبينُ الكُرَيَّةِ الوَسَطِيّ

**MCL** (= midclavicular line) خَطٌّ مُنْتَصَفِ التَّرْقُوَة

**MCT** (= mean circulation time) مُدَّةُ الدَّوَرانِ الوَسَطِيَّة

**MCV** (= mean corpuscular volume) حَجْمُ الكُرَيَّةِ الوَسَطِيّ

**Md** (= mendelevium) المَنْدِليفيُوم (مد)

**MDA** (= mento-dextra anterior) وَضعَةُ الجَنينِ الذَّقْنِيَّةُ الأَماميَّةُ اليُمْنى

**MDP** (mento-dextra posterior) وَضعَةُ الجَنينِ الذَّقْنِيَّةُ الخَلْفِيَّةُ اليُمْنى

**MDT** (mento-dextra transversus) وَضعَةُ الجَنينِ المُسْتَعْرِضَةُ اليُمْنى

**Me** (= methyl) الميثيل

**MEG** (= magnetoencephalograph) مِخطاطُ مِغْناطِيسِيَّةِ الدِّماغ

**meq.** (= milliequivalent) ملّي مُكافِئ

**mEq.** (= milliequivalent) ملّي مُكافِئ

**Met** (= methionine) الميثْيونين

**mg** (= milligram) ميلي غرام

**Mg** (= magnesium) المَغْنيزيُوم (مغ)

**mHg** (= millimeters of mercury) ميليمتر زئبق

**mho** ( = siemens) مو (= سِيمَنْس)

**MI** (= myocardial infarction) إِحْتِشَاءُ عَضَلِ القَلْب

**microg.** (= microgram) مكروغرام

**microV** (= microvolt) المِكْرو فولط

**MID** (= minimum infective dose) الجُرْعَةُ الأَصْغَرِيَّةُ المُعْدِيَة

**MIF** (= melanocyte-stimulating hormone inhibiting factor) العامِلُ المُثَبِّطُ للهُرْمُونِ المُنَبِّهِ للخَلايا المِيلانينية

**ml.** (= milliliter) ملي لتر

**mm.** (= millimeter) ملي متر

**MMD** (= motoneuron disease) دَاءُ العَصَبُونِ الحَرَكِيّ

**MMR** (= measles-mumps-rubella vaccine) لِقاحُ الحَصْبَةِ والنُّكافِ والحُمَيراء

**Mn** (= manganese) المَنْغَنيز (م)

**Mo** (= molybdenum) الموليْبدينوم (مو)

**Mod. praesc.** (= modo praescripto) كَما وُصِف [صيدلة]

**Mol.wt.** (= molecular weight) الوزْنُ الجُزَيْئِيّ

**Mor. dict.** (= more dicto) بالطَّريقَةِ التي وُصِفَتْ [صيدلة]

**Mor. sol.** (= more solito) بالطَّريقَةِ الاعْتِيادِيَّة [صيدلة]

**mOsm** (= milliosmol) مِلّي أُسْمول

**mRNA** (= messenger RNA) الرَّنا المِرْسال

**MSH** (= 1. medical subject headings 2. melanocyte-stimulating hormone) 1. عَناوِينُ المَوَاضِيْعِ الطِّبِّيَّة 2. الهُرْمونُ المُنَبِّهُ للخَلايا المِيلانينيَّة

**MSH-IF** (= melanocyte stimulating hormone inhibitory factor) العامِلُ المُثَبِّطُ للهُرْمونِ المُنَبِّه للخَلايا المِيلانينيَّة

**mU.** (= milliunit) مِلّي وَحْدَة

**MU.** (= microunit) مِكْرو وَحْدَة

**mV** (= millivolt) المِلّي فُولط

**Mv** (= mendelevium) المنْدِليفيوم (مف)

## N

**N** (= 1. Nitrogen 2. Normal) 1. النِّتْروجين (ن) 2. النظامي

**n** (= nano) النَّانُو ($10^{-9}$)

**NA** (= Nomina Anatomica) الأَسْماءُ التَّشْريحِيَّة

**Na** (= natrium) الصُّودْيُوم (ص)

**NAD** (= nicotinamide adenine dinucleotide) ثُنائِيُّ نوكليوتيد النِّيكوتينامِيدِ والأَدَنين

**NADP** (= nicotinamide, adenine dinucleotide phosphate) فُسفاتُ ثُنائِيِّ نكليوتيدِ النيكوتينِ والأدنين

**NADPH** (= reduced form of NADP) فُسفاتُ ثُنائِيِّ نكليوتيدِ النيكوتينِ والأدنينِ المختزل

**Nb** (= niobium) النيوبيوم (نب)

**NCA** (= neurocirculatory asthenia) وَهَنٌ عَصَبِيٌّ دَوَرانِيّ

**nCi** (= nano curie) نانوكوري

**Ne** (= neon) النيون (ني)

**ng.** (= nanogram) النَّانُوغْرام

**NGF** (= nerve growth factor) عَامِلُ النُّمُوِّ العَصَبِي

**NHC** (= National Health Council) المَجْلِسُ الصِّحِّيُّ الوَطَنِيّ

**NHS** (= National Health Service) الخَدَماتُ الصِّحِّيَّةُ الوَطَنِيَّة

**Ni** (= nickel) النيكل (نك)

**NIH** (= National Institutes of Health) مَعاهِدُ الصِّحَّةِ الوَطَنِيَّة

**NIMH** (= National Institute of Mental Health) المَعْهَدُ الوَطَنِيُّ للصِّحَّةِ النَّفْسِيَّة

**NIOSH** (= National Institute of Occupational Safety and Health) المَعْهَدُ الوَطَنِيُّ للصِّحَّةِ والسَّلامَةِ المِهْنِيَّة

**nl.** (= nanoliter) النَّانولِتر

**nm.** (= nanometer) النَّانومِتر

**nn.** (= nervi) أعْصاب

**No** (= nobelium) النُّوبِلْيُوم (نو)

**No.** (= number) رَقْم

**Noct.** (= nocte) لَيْلاً [صيدلة]

**Noct. maneq** (= nocte maneque) لَيلاً وَ صَباحاً [صيدلة]

**Np** (= neptunium) النِّبْتونْيُوم (نب)

**NPN** (= nonprotein nitrogen) نتروجينٌ لابروتينيّ

**NPO** (= nil per os) لا شَيءَ بالفَم [صيدلة]

**NPT** (= normal pressure and temperature) سَوِيُّ الضَّغْطِ والحَرارَة

**ns** (= nanosecond) النَّانُوثانِيَة

**nsec.** (= nanosecond) نانو ثانية

**NSU** (= non specific urethritis) الْتِهابُ الإحْليلِ اللَّانَوعِيّ

**NTP** (= normal temperature and pressure) سَوِيُّ الحَرارَةِ والضَّغْط

**nU** (= nanounit) النَّانُو وَحْدَة

# O

**O** (= 1. oxygen 2. ortho) (أ) الأُكْسِجين 2. أورثو [كيمياء]

**o** (= occlusal) إطْباقِيّ [أسنان]

**o. n.** (= omni nocte) كلَّ لَيلَة [صيدلة]

**O.D.** (1. oculus dexter 2. over dose user 3. over dose 4. occlusodistal) 1. العَينُ اليُمْنَى 2. مُتعاطي الجُرْعَةِ المُفْرِطَة 3. جُرْعَةٌ مُفْرِطَةٌ 4. إطباقِيٌّ وَحْشِيٌّ

**O.D.A.** (= occipito - dextra anterior) قَذالِيٌّ أيمَنُ أمامِيّ

**o.m.** (= omni mane) كُلَّ صَباح [صيدلة]

**O3** (= ozone) الأوزون

**OB-GYN** (= 1. Obstetrics-Gynecology 2. Obstetrician-Gynecologist) 1. طِبُّ التَّولِيدِ والنِّسائِيَّات؛ 2. طَبيبُ التَّولِيدِ والنِّسائِيَّات

**OB.** (= obstetrics) طِبُّ التَّوليد

**obstet.** (= obstetrics) تَوليد

**ODP** (= occipito-dextra-posterior) قَذَالِيٌّ أَيْمَنُ خَلْفِيّ

**ODT** (= occipito-dextra-transversa) قَذَالِيٌّ أَيْمَنُ مُسْتَعْرِض

**OH** زُمْرَةُ الهيدْرُوكْسيل

**OL** (= oculus laevus) العَينُ اليُسْرَى

**ol.** (= oleum, oil) زيت

**OLA** (= occipital-laeva anterior) قَذالِيٌّ أَيسَرُ أمامِيّ

**OLP** (= occipito-laeva posterior) قَذالِيٌّ أَيسَرُ خَلْفِيّ

**Om. quar. hor.** (= omni quadrante hora) كلَّ رُبْعِ ساعَة [صيدلة]

**Omn. bih.** (= omni bihora) كلَّ ساعَتَين [صيدلة]

**Omn. hor.** (= omni hora) كلَّ ساعَة [صيدلة]

**Omn. noct.** (= omni nocte) كلَّ لَيلَة [صيدلة]

**OPD** (= out patient department) قِسْمُ العِياداتِ الخارِجِيَّة

**opt.** بَصَرِيَّاتِيّ

**OR** (= operating room) غُرْفَةُ العَمَلِيَّات

**ORS** (= oral rehydration salts) أَمْلاحُ الإمْهاءِ الفَمَوِي؛ أَمْلاحُ تَعْويضِ السَّوائِلِ عَنْ طَريقِ الفَم

**OS** (= oculus sinister) العين اليسرى

**Os** (= Osmium) الأُزْمِيُوم (مز)

**osm.** (= osmol) الأُسْمول

**OT** (= 1. old tuberculin 2. occupational therapist 3.occupational therapy) 1. توبركولين قَدِيْم 2. اِخْتِصاصِيُّ المُعالَجَةِ المِهْنِيَّة 3. مُعالَجَةٌ مِهْنِيَّة

**OTC** (= over the counter) دواءٌ مُتاحٌ بِدُونِ وَصْفَة

**OU** (= oculus uterque) لكُلِّ عَيْن

## P

**P** (= 1. phosphorus 2. pico) الفسفور (فو) .2 البيكو ($10^{-12}$)

**P-** (= para-) بارا [في التسميات الكيميائية]

**P. B.** (= Pharmacopeia Britannica) دُستورُ الأدْوِيَةِ البَريطانيّ

**p. c.** (= post cibum) بَعْدَ الطَّعام

**P. O.** (= per os) بِالفَم

**P. P. D.** (= purified protein derivative) المُشْتَقُّ البروتينيّ المُنَقَّى

**P. rat. aetat.** (= pro ratione aetatis) بالنِسْبَةِ للعُمُر

**p.ae.** (= partes aequales) أجْزاءٌ مُتَساوِيَة

**p.s.** (= per second) بالثّانِيَة

**P1** (= parental generation) الجيلُ الأبَويّ

**PA** (= 1. pernicious anemia 2. physician assistant) فَقْرُ الدَّم الوَبيل

**Pa** (= 1. pascal 2. protactinium) البروتكتينيوم (بت)

**PA** (= 1. pernicious anemia 2. physician assistant) مُساعِدُ الطَّبيب

**Pa** (= 1. pascal 2. protactinium) الباسكال (با)

**PABA** (= para amino benzoic acid) حمض بارا–أمينو بنزويك

**PAF** (= platelet activating factor) العامِلُ المُنَشِّطُ للصُّفيحات

**Par. aff.** (= pars affecta) الجُزْءُ المُعْتَلّ

**part. aeq.** (= partes aequales) أجْزاء مُتَساوِيَة

**Pb** (= plumbum) الرَّصاص (ر)

**PBI** (= protein-bound iodine) اليودُ المُرْتَبِطُ بالبروتين

**PCV** (= packed cell volume) حَجْمُ الكُرَيّاتِ المَكْدوسَة

**PCWP** (= pulmonary capillary wedge pressure) الضَّغْطُ الإسْفينيُّ في الشُّعَيْرِيّاتِ الرِّئَوِيَّة

**Pd** (= palladium) البالاديوم (بل)

**PE** (= physical examination) الفَحْصُ الجَسَدِيّ

**PEEP** (= positive end expiratory pressure) ضَغْطُ نِهايَةِ الزَّفيرِ الإيجابيّ

**pg** (= picogram)

**PG** (= 1. Pecogram 2. Pharmacopoeia Germanica 3. prostaglandin 4. postgraduate) 1. بيكو غرام ($10^{-12}$= غرام) 2. دَسْتورُ الأدْوِيَةِ الألْماني 3. البروستاغلاندين 4. الدِّراساتُ العُلْيا

**Ph** (= 1. pharmacopeia 2. phenyl) 1. دُسْتُور الأدوِيَة 2. الفينيل

**pH** باهاء

**PHA** (= phytohemagglutinin) الرّاصَّةُ الدَّمَوِيَّةُ النَّباتِيَّة

**Phar. C** (= Pharmaceutical Chemist) صَيدَلانيٌّ كيمْياوِيّ

**Phar. D** (= Pharmaciae Doctor) دُكْتورٌ في الصَّيدَلَة

**Phar. M** (= Pharmaciae Magister) ماجستير في الصَّيدَلَة

**PhB** (= British Pharmacopoeia) دُسْتُورُ الأدْوِيَةِ البريطانيّ

**PhD** (= doctor of philosophy) دكتورُ فَلْسَفَة

**Phe** (= phenylalanine) الفنيل ألانين

**PHN** (Public Health Nurse) مُمَرِّضَةُ الصِحَّةِ العُمُومِيَّة

**PID** (= pelvic inflammatory disease) مَرَضٌ الْتِهابِيٌّ حَوضِيٌّ

**PKU** (= phenylketonuria) بِيلَةُ الفِينُولِ كِيتُون

**pl** (= picoliter) بيكولتر

**Po** (= polonium) البولونيوم

**$PO_2$** ضَغْطُ الأُكْسِجينِ الجُزْئِيّ

**Pocill** (= pocillum) فِنْجانٌ صَغير [صيدلة]

**Pocul.** (= Poculum) فِنْجان

**Pond.** (= pondere) وَزْنًا

**ppb.** (= parts per billion) جُزْءٌ بِالبِلْيُون

**ppg.** (= picopicogram) بيكوبيكوغرام

**PPLO** (= pleuropneumonia-like organism) المُتَفَطِّرَة

**ppm.** (= parts per million) جُزْءٌ بِالمِلْيُون

**ppt.** (= 1. parts per thousand 2. parts per trillion 3. precipitate) 1. جزءٌ بالألف 2. جزء بالتريليون 3. راسب

**Pr** (= praseodymium) البراسيوديميوم (بس)

**ps** (= picosecond) بثا (= البيكو ثانية) ($10^{-12}$=)

**PSP** (= phenolsulphonphthalein) الفينُول سَلْفُون فتالئين

**PT** (= 1. physical therapy 2. physical therapist) .1

مُعالَجَةٌ فيزيائية 2. اِخْتِصَاصِيُّ المُعالَجَةِ الفيزيائية
**pt** (= 1. patient 2. pint) مَريض؛ بِنْت (473 ميلي لتر)
**Pt** (= platinum) البلاَتين (بلا)
**PTA** (= plasma thromboplastin antecedent) سَليفَةُ ثرومبوبلاستين البلازما
**PTCA** (= percutaneous transluminal coronary angioplasty) رَأْبُ الشَّرايينِ التَّاجِيَّةِ عَبْرَ اللُّمْعَةِ وبطَريْقِ الجِلْد
**PTSD** (= post traumatic stress disorder) اضْطِرابُ الكَرْبِ التَّالي للرَّضْح
**PTT** (= partial thromboplastin time) زَمَنُ الثرُومْبُوبلاستين الجُزْئِيّ
**Pu** (= plutonium) البلُوتينْيُوم (بل)
**PUO** (= pyrexia of unknown origin) حُمَّى مَجْهُوْلَةُ السَّبَب

## Q

**q** الذِّراعُ الطَّويلُ للصِّبْغِيّ
**q.d.** (= quaque die) كُلَّ يَوم
**q.h.** (= quaque hora) كلَّ ساعَة
**q.i.d.** (= quater in die) أَرْبَعُ مَرَّاتٍ يَومِيًّا
**q.l.** (= quantum libet) بحَسَبِ الرَّغْبَة
**q.n.** (= quaque nocte) كُلَّ لَيلَة
**q.n.s.** (= quantum non satis) كَمِّيَّةٌ غَيرُ كافِيَة
**q.p.** (= quantum placeat) بحَسَبِ الرَّغْبَة
**q.q.h.** (= quaque quarta hora) كُلَّ أَرْبَعِ ساعات
**q.s** (= quantum satis) كَمِّيَّةٌ كافِيَة
**q.suff** (= quantum sufficit) بقَدْرِ ما يَكْفِي
**q.v.** (= 1. quantum vis 2. quod vide) 1. راجِعْه 2. أَنْظُرْه؛ بقَدْرِ المُراد
**Qq.hor.** (= quaque hora) كلَّ ساعَة
**qt** (= quart) الكوارْت

## R

**R** (= 1. organic radical 2.roentgen) 1. جَذْرٌ عُضوِيّ 2. الرونتغين
**R** (= receipe) يُؤْخَذ [صيدلة]
**r** (= ring chromosome) الصِّبْغِيّ الحَلَقِيّ
**R. D.** (= reaction of degeneration) تَفاعُلُ التَّنَكُّس
**Ra** (= radium) ر (الرَّاديوم)
**rad** (= radiation absorbed dose) راد
**RAD** (= radiographer) مُصَوِّرٌ شُعاعِيّ
**rad.** (= radix) جَذْر
**RAST** (= radioallergosorbent test) اخْتِبار المُمْتَزِّ الأَرَجِيّ الشُّعاعِيّ
**Rb** (= rubidium) الرُّوبيديُوم (بيد)
**RBC** (= red blood cell) كُرَيَّةُ الدَّم الحَمْراء
**RD** (= registered dietitian) اِخْتِصَاصيٌّ قانونيٌّ في النُّظُم الغِذائِيَّة
**Re** (= rhenium) الرِّينِيوم (نيم)
**REM** (= rapid eye movements) حَرَكاتٌ عَينِيَّةٌ سَريعَة
**Rep.** (= repetatur) يُكَرَّر
**Rn** (= Radon) الرَّادون (د)
**ROA** (= right occipitoanterior) قَذالِيٌّ أَمامِيٌّ أَيمَن (مَجيء ولادي)
**ROT** (= right occipitotransverse) قَذالِي مُسْتَعْرِضٌ أَيمَن (مَجيء ولادي)
**rRNA** (= ribosomal RNA) الرِّنا الرِّيباسِيّ
**Ru** (= ruthenium) الرُّوثينيوم (ثم)
**Rx** الوَصْفَةُ الطِّبِّيَّة

## S

**S** (= sulfur) الكبريت (كب)
**s** (= second) ثا (ثانية)
**s.i.d.** (= semel in die) مَرَّةً باليَوم [صيدلة]
**S.N.** (= secundum naturam) بحَسَبِ الطَّبيعَة
**scr.** (= scruple) سكروبل (296.1 غرام)
**semel in d.** (= semel in die) مَرَّةً باليَوم
**Semih.** (= semihora) نِصْفُ ساعَة
**Sept.** (= septem) سَبْعَة
**seq. luce.** (= sequenti luce) اليَومُ التَّالي [صيدلة]
**Ser** (= serine) السِّيرين

**Serv.** (= serva) يُحْفَظ [صيدلة]
**sesquih** (= sesquihora) ساعَةٌ وَنِصْف
**sesunc.** (= sesuncia) أُونْصَةٌ وَنِصْف
**Si** (= silicon) السِّيلِيكُون (س)
**si non val** (si non valeat) إذا لم يكن كافيًا
**Si op. sit** عِند الضَّرورَة
**Sig.** (= signetur) يُوَسَّم (يَجِبُ وَسْمه) [صيدلة]
**sing.** (= singulorum) من كلٍّ
**Sm** (= samarium) الساماريوم (سم)
**Sn** (stannum) القصدير (ق)
**Sol.** (= solution) مَحْلول
**solv.** (= solve) يُذَاب (في الوصفات الطبية)
**sp. gr.** (= specific gravity) الثِّقَلُ النَّوعِيّ
**Spt.** (= spiritus) رُوْح
**Sr** (= Strontium) السترونتيوم
**sRNA** (= soluble ribonucleic acid) الحَمْضُ الرِّيبِيُّ النَّوَوِيُّ الذَّوَّاب
**stat.** (= statim) فورًا
**STH** (= somatotropic hormone) هُرْمونٌ مُوَجِّهٌ جَسَدِيّ
**su.** (= sumat) يُؤْخَذ (في الوصفات الدوائية)

## T

**T** (1. absolute temperature 2. thoracic vertebrae) 1. دَرَجَة الحَرارَة المُطْلَقَة 2. الفِقْرَةُ الصَّدْرِيَّة
**t** درجة الحرارة؛ الزَّمَن
**t** $_{1/2}$ (= half-life) العُمْرُ النِّصْفِيّ
**T.A.** (= toxin-antitoxin) ذيفان-ضِدُّ الذِّيفان
**$T_3$** ثُلاثِيُّ يودو تيرونين
**$T_4$** تيروكسين (رباعي دويترويين)
**Tal.** (= Talis) كَهٰذا [صيدلة]
**temp. dext.** (= tempori dextro) الصُّدْغُ الأَيمَن
**temp. sinist.** (= tempori sinistro) الصُّدْغُ الأَيسَر
**Ti** (= titanium) التِّيتانيوم (تي)
**tinct.** (= tincture) صِبْغَة
**Tl** (= thallium) الثاليوم (ثل)
**Tm** (= tubular maximum) الأَقْصَى الأُنْبُوبِيّ (في دراسة وظائف الكلية)
**Tm** (= thulium) الثوليوم
**Trp** (= tryptophan) التربتوفان
**tus.** (= tussis) سُعال

## U

**ung.** (unguentum) مَرْهَم
**Ut dict.** (ut dictum) حَسَبَ الإِرْشاد
**Utend** (utendus) يُسْتَعْمَل

## Z

**Zr** (= Zirconium) الزرقونيوم (كن)

# II – PREFIXES السَّوابق

## A

*a-* انْعِدام؛ بِلَا؛ لَا؛ انتفاء؛ فِقْدَان؛ غِيَاب؛ تَعَذُّر

*ab-* مُجاف؛ مُبَاعِد؛ بَعِيدٌ عَن؛ مُنْتَفٍ (مُنْتَفِي)؛ مِنْ؛ مُجْتَنِب؛ مُنافٍ (مُنَافِي)

*abdomin-* البَطْن

*abs-* بَعيدًا عَنْ

*acaro-* الحَلَم [طفيليات]

*acido-* 1. حَمْض 2. مُؤَنِّفٌ؛ حَادّ

*acou-* السَّمْعُ أو الصَّوتُ المَسْمُوْع

*acro-* طَرَف؛ نِهايَة

*acu-* 1. إبْرَة 2. سَمْع

*ad-* 1. مُتَّجِهٌ نَحْوَ 2. مُجاوِرٌ

*aden-, adeno-* الغُدَّة

*adipo-* الشَّحْم

*adren-, adreno-* الكُظْر

*aer-, aero-* الهَوَاءُ؛ الطَّيَرَان؛ الغَازُ؛ الرِّيح

*aesthesio-* (= esthesio-) الحِسّ

*alge-, algesi-, algio-, algo-* 1. الأَلَم 2. البُرُوْدَة؛ الصَّقِيْع

*allanto-* 1. السُّجُق 2. السِّقَاء [جنين]

*allelo-* التَّبَادُل؛ التَّخَالُف

*allo-* مُغَاير؛ مُخَالِف؛ مُبَاين؛ غَيْرِيّ؛ غَرَابَة؛ تَغَايُر؛ تَخَالُف؛ تَبَايُن؛ تَفَاوُت؛ اخْتِلاف؛ خَيْفِيّ؛ مُخَايف {خَيَّفَت المرأة أولادها جاءت بهم مختلفين. ونستعملها في المناعيات للدلالة على الانتماء إلى فَرْدَيْن من نفس النوع}

*allotrio-* أَجْنَبِيّ؛ غَرِيب

*alveolo-* السِّنْخ

*amb-, ambi-* بِالجِهَتَيْن

*ambly-* الضَّعْف

*ambo-* كِلا

*amphi-, ampho-* 1. مُتَقَابِلٌ 2. على الجَانِبَيْن 3. مُزْدَوِج؛ مُحِيْط؛ مُحَوِّط

*amygdalo-* اللَّوْزَة

*amylo-* النَّشَا

*an-* (= 1. a 2. ana) 1. النَّفْي؛ الإنعدام 2. الصُّعود

*ana-* الصُّعود

*andr-, andro-* الذُّكُوْرَة

*anemo-* الرِّيح

*angei-, angi-, angio-* الوِعاء

*anhydro-* نزع الماء؛ أنهيدرو [كيمياء]

*anis-, aniso-* التَّفاوُت

*ankylo-* 1. الالْتِصاق 2. التَّصَلُّب

*ano-* الشَّرج

*anomalo-* الشُّذُوْذ

*ant-* الضِّدّ

*ante-, antero-* أمام؛ قَبْل

*anthraco-* الفَحْم؛ الجَمْر

*anthropo-* البَشَر

*anti-* مُضَادّ؛ مَانِع؛ ضِدّ؛ مُعَارِض

*antro-* الغار

*ap-* الانفصال؛ الاشتقاق

*apic-, apici-, apico-* القِمَّة

*append-, appende-, appendi-* الزَّائِدَة أو اللَّاحِقَة

*arachn-, arachno-* العَنْكَبُوت

*arch-, arche-, archi-, archio-* بِدَائِيٌّ؛ عَتِيْقٌ؛ عَرِيْقٌ

*archo-* المُسْتَقِيْم

*argento-* الفِضَّة

*arrheno-* الذُّكُوْرَة

*arseno-* الأرسنيك؛ الزِّرْنيخ

*arteri-, arterio-* الشِّرْيَان

*arthr-, arthro-* المَفْصِل

*asco-* الزِّق

*astr-, astro-* النَّجْم؛ الكَوْكَب

*atelo-* النُّقاصُ؛ نَقْص التَّطَوُّر

*athero-* عَصِيْدَة

*atmo-* 1. البُخَار؛ الدُّخَان 2. النَّفَس

*atret-, atreto-* الرَّتَق

*atrio-* الأُذَيْن

*atto-* آتو ($10^{-18}$)

*audio-* السَّمْع

*auri-* 1. الأُذُن 2. الذَّهَب

*aut-, auto-* الذَّاتِيَّة؛ التِّلْقَائِيَّة

*aux-, auxo-* التَّنَامِي

*axio-, axo-* المِحْوَر [أسنان]

*azo-* آزو (سابقة في التسميات الكيميائية)

## B

*balan-, balano-* الحَشَفَة

*baro-* الضَّغْط؛ الوَزْن

*bary-* الثِّقَل

*basi-* 1. الأساس؛ القاعِدَة 2. المَشْي

*basio-* 1. القَاعِدَة؛ الأَسَاس 2. القُوَيْعِدَة (النسبة إليها قُوَيْعِدِيّ)

*batho-, bathy-* العمق

*bi-* ثُنائيّ؛ مُزْدَوِج

*biblio-* الكِتَاب

*bili-* الصَّفْرَاء

*bio-* حَيّ؛ أَحْياء؛ بيولوجيّ

*bis-* ثُنائيّ؛ مُزْدَوِج؛ مُضَاعَف

*blast-* الأَرُومَة؛ البُرْعُم

*blenn-, blenno-* المُخَاط

*blephar-, blepharo-* الجفن؛ السَّوْط

*brachi-* العَضُد؛ الذِّرَاع

*brachy-* القِصَر

*brady-* البُطْء

*brenz-* (= pyro-) الحَرْق

*brepho-* الجَنِيْن؛ الوَلِيْد

*brevi-* القِصَر

*brom-* 1. النَّتَن 2. البروم

*broma-* الغِذَاء

*bronch-* القَصَبَةُ (الشُّعْبَةُ الهَوَائِيَّة)

*bry-* الأُشْنَة؛ الطُّحْلُب

*bucco-* الشِّدْق

*bufa-* الضِّفْدَعَة

*bulb-, bulbo-* البَصَلَة

*butyr-* الزُّبْدَة

## C

*caco-* فاسِد؛ كَرِيْه؛ سَيِّئ

*caeno* الخلو

*caino- , ceno-* الجَدِيْد

*calci-* الكالسيوم

*campto-* الانْعِطاف

*canth-* 1. المُوْق (الزاوية الإنسية للعين) 2. اللِّحَاظ (الزاوية الوحشية للعين)

*capno-,* 1. الدُّخَان 2. ثُنائِيُّ أُكْسِيدِ الكَرْبون 3. السُّخَام

*card-, cardi-, cardio-* (= 1. the heart 2. ostium cardiacum) 1. القلب 2. الفُؤاد (في المعدة)

*carp-, carpo-* 1. الرُّسْغ 2. ثَمَرٌ فُطْرِيٌّ

*caryo-* (= karyo-) النَّوَاة

*cata-* الانْخِفاض؛ الرُّجُوْع

*cath-* الهُبُوْط

*cel-* الجَوْف

*celio-* البَطْن

*cemento-* المِلاط (السني)؛ الإِسْمَنْت

*ceno-* 1. التَّجْوِيْف 2. الاشْتِراك 3. الجَدِيد

*centi-* السنتي ($=10^{-2}$)

*centri-, centro-* المَرْكَز

*cephal-, cephalo-* الرَّأْس

*cerat-, cerato-* (= kerato-) 1. الشَّمْع 2. القَرْن

*cerco-* الذَّنَب

*cerebelli-, cerebello-* المُخَيْخ

*cerebr-, cerebri-, cerebro-* الدِّمَاغ (مجموع المخ والمخيخ والبصلة)؛ المُخّ (نصفا الكرة المخية)

*cero-* الشَّمْع

counter- التَّضَادّ

crani-, cranio- القِحْف

cry-, crymo-, cryo- البَرْد؛ القرّ

cyan-, cyano- الأَزْرَق

cycl- 1. دَوْرَة؛ حَلَقَة 2. الجِسْمُ الهَدَبِيّ

cymbo- الزَّوْرَق

cyn-, cyno- الكَلْب

cypho- (= kypho-) الحُدَاب

cyrto- الانْحِنَاء

cysti-, cystido-, cysto- 1. الكِيْسَة 2. المَثَانَة 3. المَرَارَة

cyt-, cyto- الخَلِيَّة

## D

dacry- الدَّمْع

de- النَّزْع أو الإزَالَة؛ البُعْد؛ العَكْس

deca ديكا ($10^{-1}$)

deci- دِيسي ($10^{-1}$)

deka- عَشَرَة

demi- النِّصْف

dendr-, dendro- الغُصْن

dent- السِّنّ

deoxy-, desoxy- ديوكسي؛ مَنْزُوعُ الأكسجين

derm-, dermat-, dermato- الجِلْد

desm-, desmo- الرِّباط

deut-, deutero-, deuto- الاثْنَيْن

dextr-, dextro- اليَمِيْن

di- ثُنَائِي؛ مُزْدَوِج؛ مُضَاعَف

dia- عَبْرَ؛ بطَرِيْق

dipl-, diplo- التَّضَاعُف

dis- 1. الانْفِصَال 2. التَّضَاعُف

disc-, disco-, disko- القُرْص

dodec-, duodeno- إثْنا عَشَر

dolicho- الطُّوْل

dors-, dorsi-, dorso- الظَّهْر؛ ظَهْرَانِيّ (صفة لعضوٍ تشريحي أقرب إلى الظهر)

dromo- التَّوْصِيْل

cervic-, cervico- الرَّقَبَة (الناحية التشريحية بين الرأس والجسد)؛ العُنُق (1. جزء متضيق يصل بين جزئين من بنية تشريحية واحدة 2. الجزء الأمامي من الرقبة)

cheil-, cheilo- الشَّفَة

cheir-, cheiro-, chiro- اليَد

chemico-, chemo- الكيمياء

chil-, chilo- الشَّفَة

chir-, chiro- الجِرَاحَة

chloro- اللَّوْن الأَخْضَر

chol-, chole-, cholo- الصَّفْراء

chondr-, chondri-, chondrio-, chondro- 1. الغُضْروف 2. الحُبَيْبات

chord-, chordo- الحَبْل

chorio-, chorioido- المَشِيماء {والنسبة إليها مشيمائي؛ للطبقة الخارجية من الأغشية الجنينية الباكرة؛ المَشِيْمِيَّة والنسبة إليها مشيموي: للعين والبطينات الدماغية}

chrom- 1. مَعْدِن الكروم 2. اللَّون

chromat- 1. اللَّون 2. الكروماتين 3. الصِّبْغِيّ

chron-, chrono- الزَّمَن

chrys-, chryso- الذَّهَب

chyl-, chyli-, chylo- الكَيْلُوْس

cin-, cine- , kine- 1. الحَرَكَة 2. السينما

ciono- اللَّهاة

circum- حَول

cirs-, cirso- الدَّوالي

cleid-, cleido-, clido- التَّرْقُوَة

clinico-, clino- المُمَارَسَةُ الطِّبِّيَّة السَّرِيْرِيَّة

co-, coino-, com-, con-, cone- الاشْتِرَاك

coel-, -coele-, coelio- 1. الجَوْف 2. القِيْلَة

cole-, coleo- 1. المَهْبِل 2. الغِمْد

colp-, colpo- المَهْبِل

contra- التَّقَابُل؛ التَّضادّ

copro- البِرَاز

core- الحَدَقَة

cortico- القِشْرَة

costo- الضِّلْع

| | |
|---|---|
| *dys-* | خَلَل؛ سُوء؛ عُسْر؛ شُذوذ |

## E

| | |
|---|---|
| *ec-, ex-* | العَدَم |
| *echin-, echino-* | الشَّوْك |
| *eco-* | البِيْئَة |
| *ect-, ecto-* | ظَاهِر؛ خَارِجِيّ؛ بَرَّانِيّ |
| *ectro-* | الانْعِدَام (الخِلْقِي) |
| *eg-* (= en-) | في |
| *eid-* | الشَّكْل |
| *elaeo-* | الزَّيْت |
| *elast-, elasto-* | المرانة؛ المُرُوْنَة |
| *eleo-* | الزَّيْت |
| *encephal-, encephalo-* | الدِّمَاغ |
| *end-, endo-, ent-, ento-* | بَاطِن؛ دَاخِل |
| *endothelio-* | البِطَانَة |
| *enter-* | الأَمْعَاء |
| *entomo-* | حَشَرَة |
| *ep-, eph-, epi-* | فَوْق |
| *epididymo-* | البَرْبَخ |
| *epiplo-* | الثَّرْب |
| *episio-* | الفَرْج |
| *equi-* | التَّسَاوِي |
| *ereuth-* (= erythro-) | الأَحْمَر |
| *ergo-* | العَمَل |
| *eryth-, erythro-* | الأَحْمَر |
| *eso-* | بَاطِن؛ دَاخِلِيّ؛ إِنْسِيّ |
| *esophago-* | المَرِيْء |
| *esthesio-* | الحِسّ |
| *et-* | السَّبَب |
| *ethmo-* | الغِرْبَال |
| *eu-* | سَوِيّ؛ حَقِيقِيّ؛ حَسَن |
| *ex-* | البُعْدُ عَن |
| *exa-* | إيكزا ($10^{18}$) |
| *exo-* | خَارِجِيّ؛ ظَاهِر؛ بَرَّانِيّ؛ وَحْشِيّ |
| *extero-, extra-* | 1. خَارِج؛ ظَاهِر؛ وَحْشِيّ 2. إِضَافِيّ |

## F

| | |
|---|---|
| *facio-* | الوَجْه |
| *faec-* | البِرَاز؛ الغَائِط |
| *femto-* | فيمتو ($=10^{-15}$) |
| *feti-* | الجَنِيْن |
| *fibro-* | اللِّيْف |
| *flav-* | أَصْفَر |

## G

| | |
|---|---|
| *galact-, galacto-* | اللَّبَن |
| *gam-, gameto-* | الزَّوَاج (في البشر)؛ الإِعْرَاس (في المكروبات) |
| *gangli-, ganglio-* | العُقْدَة |
| *gastr-, gastro-* | المَعِدَة |
| *ge-* | التُّراب |
| *gen-, genio-, genito-, geno-* | 1. الجنس 2. الجين 3. التَّوَالُد؛ التَّنَاسُل 4. الذَّقْن |
| *geny-* | 1. الفَكّ العُلْوِيّ 2. الذَّقْن |
| *geo-* | الأَرْض؛ التُّرَاب |
| *gero-, geronto-* | الشَّيْخُوخَة |
| *giga-* | جيغا ($10^{9}$) |
| *giganto-* | العَمْلَقَة؛ الضَّخَامة |
| *gingivo-* | اللِّثَة |
| *gloss-, glotto-* | اللِّسَان |
| *gluc-, glyco-* | السُّكَّر؛ الغلوكوز؛ الحَلاوَة |
| *gnath-, gnatho-* | الفَكّ |
| *gon-, gono-* | 1. المَنِيّ 2. الأَعْضَاءُ التَّنَاسُلِيَّة؛ البَذْرَة 3. الرُّكْبَة |
| *gony-* | رُكْبِيّ |
| *granulo-* | الحُبَيْبَة |
| *grapho-* | التَّخْطِيْط؛ الكِتَابَة |
| *gymno-* | العُرْي |
| *gyn-, gynaeco-, gyno-* | أنثى؛ امرأة؛ نساء |
| *gyr-, gyro-* | التَّلْفِيْف؛ التَّدْوِيْر |

## H

| | |
|---|---|
| *haem-, haemato-, haemo-* | الدَّم |

*halo-* المِلْح

*hamart-, hamarto-* العَابُ (عيب خلقي منذ الحياة الجنينية)

*haplo-* فَرْد؛ بَسِيْط

*hapt-, hapto-* اللَّمْس

*hecto-* هيكتو ($10^2$)

*heli-, helio-* الشَّمس

*helic-, helico-* حَلَزُوْن؛ مُلْتَوِي

*helo-* الثَّفَن؛ المِسْمَار

*hem-, hemat-, hemo-* الدَّم

*hemangio-* 1. الدَّم 2. الوِعَاء

*hemi-* نِصْفِيّ؛ شِقِّي (في أحد نصفي الجسم الأيمن أو الأيسر)

*hepat-, hepato-* الكَبِد

*hepta-* سَبْعَة؛ سُبَاعي

*hernio-* الفَتْق

*heter-* شاذ؛ غَيْر سَوِيّ؛ غَيْر؛ مُغاير؛ مختلف

*hexa-* ستة؛ سداسي

*hid-, hidroa-* العَرَق

*hippo-* الخَيْل

*histo-* النَّسِيْج

*hol-, holo-* الشُّمُوْلِيَّة

*homeo-, homo-, homoeo-, homoio-* 1. التَّمَاثل 2. هومو (=مركب أضيفت فيه زمرة على المركب الرئيسي) [كيمياء]

*hyal-, hyalo-* زجاجي؛ شفَّاف

*hydr-* الماء؛ اللَّمف العَرَق؛ المَوَه (تراكم مرضي للماء)

*hygr-, hygro-* الرُّطُوْبَة

*hyl-, hyle-, hylo-* المادَّة

*hyo-* العَظْم اللاَّمِيّ

*hyp-, hypo-* القُصُور؛ النَّقْص؛ الضَّعْف؛ تحت؛ دون

*hyper-* الإِفْرَاط؛ فَرْط؛ مُفْرِط

*hypn-* النَّوْم

*hypsi-, hypso-* الارْتِفَاع

*hyster-, hystero-* الرَّحِم؛ الهيستيريا

## I

*iatr-* العِلاج

*iatro-* الطِّبّ

*ichthyo-* السَّمَكَة

*icosa-* عِشْرُون

*ictero-* اليَرَقَان

*ideo-* الفِكْر

*idio-* الذَّات

*ileo-* اللَّفَائِفِيّ

*ilio-* الحَرْقَفَة

*imide-* إيميدو (سابقة تدل على وجود زمرة الإيميد)

*imino-* إيمينو (=سابقة تدل على وجود الزمرة

*immuno-* المَنَاعَة

*in-* 1. الدَّاخِل 2. النَّفْي

*infra-* تَحْتَ؛ دون؛ أسفل

*inio-* القَذَال

*ino-* اللِّيْف

*inter-* بَيْن

*intra-, intro-* دَاخِل؛ بَاطِن؛ أثناء

*ipsi-* التَّمَاثُل

*irid-, irido-* القُزَحِيَّة

*ischi-* الإِسْك

*iso-* التَّسَاوي أو التَّمَاثُل؛ الاتِّساق

## J

*jejun-, jejuno-* الصَّائِم

*juxta-* المُجَاوَرَة

## K

*kaino-* (= ceno-) الجَدِيْد

*kak-* (= caco-) الاعْتِلال

*kako-* (= caco-) عِلَّة؛ كَرِيه

*kat-, kata-, kath-* (= cata-) 1. الانْخِفَاض 2. الرُّجُوْع 3. تَحْت؛ أسفل؛ هبوط

*keno-* (= ceno-) الخَلاء

*kerat-, kerato-* 1. القَرْنِيَّة 2. التَّقَرُّن

*keto-* وجود زمرة كيتونيَّة

*kilo-* كيلُو ($10^3$)

*kin-, kine-, kinesi-, kinesio-, kineso-, kineto-, kino-* حَرَكِيّ؛ الحَرَكَة
*klepto-* السَّرِقَة
*koil-, koilo-* مُقَعَّر؛ فَارِغ
*koino-* الجَمَاعَة
*kolp* (=kolpo-) المَهْبِل
*kopr-* البراز
*krypto-* الخَفَاء
*kyano-* الأَزْرَق
*kysth-* (=colpo-) المَهْبِل
*kyto-* (=cyto-) الخَلِيَّة

## L

*labio-* الشَّفَة
*lacta-, lacto-* اللَّبَن
*laevo-* اليَسَار
*lalo-* الكَلام
*lapar-, laparo-* البَطْن
*laryngo-* الحَنْجَرَة
*latero-* الجَانِب
*lecith-, lecitho-* الليسيتين؛ المُحّ
*leio-* الأَمْلَس
*leipo-* الفَقْد
*lepido-* الحَرْشَفَة
*lept-* النَّحافَة
*lepto-* نَحِيف؛ نَحِيل؛ رَقِيق
*leuc-, leuco-, leuk-, leuko-* الأَبْيَض
*lev-, levo-* اليَسار
*lieno-* الطِّحَال
*lingu-, linguo-* لِسانِيّ
*lio-* الأَمْلَس
*lip-, lipo-* الشَّحْم
*lith-, litho-* الحَصَاة
*log-, logo-* الكَلام
*lopho-* 1. حَرْف؛ قَنْزَعَة 2. خُصْلَة؛ عُفْرَة
*lumbo-* القَطَن
*luteo-* الأَصْفَر
*lympho-* اللِّمْف
*lyo-* الذَّوَبان
*lys-* الانحِلال؛ الذَّوَبان

## M

*macro-, makro-* ما كان ضخمًا أو جسيمًا؛ ما يُرى عِيانًا
*mal-* سُوْء
*malac-, malaco-* التَّلَيُّن
*mamm-, mammo-* الثَّدْي
*mast-, masto-, mazo-* 1. الثَّدْي 2. الخُشَّاء
*meat-* الصِّمَاخ
*mechano-* الميكانيكا
*medico-* الطِّبّ
*medio-* الوَسط؛ المُنْتَصَف
*mega-* الضَّخَامَة؛ ميغا
*megal-, megalo-* الضَّخَامَة؛ الكِبَر
*meio-* التَّقَلُّص؛ النَّقْص
*mel-, melo-* الطَّرَف؛ الخَدّ
*melan-, melano-* 1. الأَسْوَد 2. قاتم 3. الميلانين
*meli-, melit-, melito-* 1. العَسَل 2. النَّحْل
*men-, meno-* الحَيْض؛ الطَّمْث (= دم الحَيْض)
*mening-, meningi-, meningo-* السَّحَايا؛ الغِشَاء
*menti-* النَّفْس؛ العَقْل
*mento-* الذَّقْن
*mero-* 1. الفَخِذ 2. قِسْم؛ جُزْء
*mes-, mesi-, meso-* 1. مُتَوَسِّط؛ مُعْتَدِل 2. ناصِف؛ إِنْسِيّ
*meta-* 1. التَّالي 2. التَّبَدُّل 3. خليفة (في الخلايا) 4. ميتا (في الكيمياء)
*metopo-* الجَبْهَة
*metr-, metra-, metro-* الرَّحِم
*micr-, micro-* صغير جدًّا؛ دقيق؛ مكرَوِيّ؛ مجهريّ؛ مكرونيّ
*mini-* الصِّغر: صغير؛ أصغر؛ صِغْرَوِيّ؛ أدنى؛ دنيا
*mio-* النَّقْص
*mis-, miso-* غَلَط؛ بُغْض؛ سوء

*miti-, mito-* خَيْط؛ فَتِيل

*mogi-* الصُّعُوبَة

*mon-, mono-* وَحِيْد؛ أُحادي

*morph-, morpho-* الشَّكْل

*muci-, muco-* المُخَاط؛ الموسين

*multi-* التَّعَدُّد

*my-* العَضَل

*myc-, mycet-, myceto-, myco-, myko-* الفُطْر

*mylo-* الضِّرْس

*myo-* العَضَل

*myria-* الكَثْرَةُ أو التَّعَدُّد

*myring-, myringo-* الطَّبْل

*myx-, myxo-* المُخَاط

## N

*nann-, nanno-, nano-* القَزَامَة؛ نانو ($10^{-9}$)

*narco-* الذُّهُول؛ التَّخَدُّر

*ne-* الجَدِيْد

*necro-, nekro-* النَّخَر؛ البِلى؛ الموت؛ الرِّمَّة

*nemat-, nemato-* الخَيْط؛ الدِّيْدَانُ المَمْسُودَة

*neo-* الجَدِيْد؛ الحَدِيْث؛ المُسْتَحْدَث

*nephelo-* التَّكَدُّر

*nephr-, nephro-* الكُلْيَة

*neur-, neuro-* العَصَب

*nev-* الوَحْمَة

*nitro-* النتروجين

*nitroso-* نِتروزو

*noci-* الضَّرَر أو الأَذِيَّة

*nom-, nomo-* القَانُون أو العُرْف

*nona-* تسعة

*nor-* نور سابقة كيميائية بمعنى (1. فاقد لجذر الميثيلين 2. مصاوغ حمضميني غير متفرّع السلسلة)

*normo-* النِّظَامِيّ؛ السَّوِيّ؛ الطَّبِيعِيّ

*nos-, noso-* المَرَض

*not-, noto-* الظَّهْر

*nucleo-* النَّوَاة

*nyct-, nycto-* اللَّيْل

*nymph, nympho–* الشُّفْرُ الصَّغِير

## O

*oario-* المَبِيْض

*occipito-* القَذَال

*octa-, octi-, octi-* الثَّمانية

*ocul-, oculo-* العَيْن

*odonto-* السِّنّ

*odyn-, odyno-* الأَلَم

*oesophago-* المَرِيْء

*ole-* الزيت

*olig-, oligo-* القِلَّة

*omo-* الكَتِف

*omphal-* السُّرَّة؛ الحبل السُّرِّي

*onc-, oncho-, onci-, onco-* 1. الكُلَّاب أو الصِّنارة 2. ذُوْ حَجْمٍ أو جِرْم

*oneir-* الحُلْم؛ المَنَام

*onycho-* الظُّفْر

*oo-* بَيْضَة

*oophor-, oophoro-, oothec-, ootheco-* المَبِيْض

*ophi-, ophio-* الثُّعْبَان

*ophthalmo-* العَيْن

*opisth-, opistho-* الخَلْف؛ المُؤَخَّر؛ الوَرَاء

*opt-, optico-, opto-* البَصَر؛ الرُّؤْيَةُ؛ النَّظَر

*orchi-, orchid-, orchid-, orchio-* الخُصْيَة

*organ-, organo-* العُضْو

*oro-* 1. الفَم 2. المَصْلُ أو الغِشاءُ المَصْلِيّ 3. الجَبَل

*orrho-* المَصْل

*orth-, ortho-* قَوِيم؛ مُسْتَقِيْم؛ سَوِيّ؛ طَبِيْعِيّ؛ حَسَن؛ قائم؛ مُنْتَصِب

*osche-, oscheo-* الصَّفَن

*oscillo-* الذَّبْذَبَة

*osm-* 1. الرَّائِحَة 2. التَّناضُح

*osseo-, ost-, oste-, osteo-* العَظْم

*ot-, oto-* الأُذُن

*ovario-* المَبِيْض
*over-* الإِفْرَاط
*ovi-, ovo-, ovulo-* البَيْضَة
*ox-* الحَمْض؛ الأكسجين
*oxo-* الأُكسجين؛ أكسو؛ كيتو
*oxy-* 1. الأُكسجين 2. الحِدَّة

## P

*pachy-* الثَّخَن
*paed-, paedo-, ped-, pedo-* القَدَم
*palae-, pale-, paleo-* القديم
*palato-* الحَنَك
*pali-* التَّكْرَار
*pan-* شامِل
*pancreatico-, pancreato-* البَنكرِيَاس
*pant-, panto-* الشَّامِل
*papillo-* الحُلَيْمَة
*para-* 1. الإحاطَة؛ الإضافة؛ الخَلَل؛ المجاوَرَة 2. النَّظِيْر 3. بَارا (في التسميات الكيميائية)
*parieto-* الجِدَار
*path-, patho-* المَرَض
*pauci-* (= oligo-) قَلِيل
*ped-, pedi-. pedia-, pedio-, pedo-* 1. الطِّفْل؛ طِبُّ الأَطْفَال 2. القَدَم
*pelio- , poikilo-* الاخْتِلاف
*pelo-* الطِّيْن
*pelvio-, pelvo-, pelyco-* الحَوْض؛ الحُوَيْضَة (حَوْضُ الكُلية)
*pent-* الخَمْسَة؛ خُماسِيّ
*per-* فَوْق؛ فائق؛ فَوْقانيّ؛ بِيْر (في التسميات الكيميائية)
*peri-* الإحاطَة؛ المُجَاوَرَة
*peritone-, peritoneo-* الصِّفَاق
*pero-* التَّشَوُّه
*peta-* البيطا ($10^{15}$)
*petalo-* الوَرَقَة
*phac-, phaco-, phako-* 1. عَدَسَة (وخصوصًا عدسة العين) 2. نَمَش؛ خَال؛ وَحْمَة
*phaeo- , pheo-* قاتِم اللَّوْنِ
*phago-* البلعَمَة؛ الأَكْل
*phall-, phalli-, phallo-* القَضِيْب
*phaner-, phanero-* ظاهِر؛ بادٍ؛ مَرْئِيّ
*phao-* قَاتِمُ اللَّوْن
*pharmaco-* الدَّوَاء
*pharyng-, pharyngi-* البُلْعُوْم
*phen-, pheno-* 1. المَظْهَر 2. فينو (مشتق بنزيني) [كيمياء]
*phenoxy-* فينوكسي (سابقة تدل على وجود مجموعة فينيل مرتبطة بأكسجين)
*pheo-* قَاتم (اللَّوْن)
*phlebo-* الوَرِيْد
*phlog-, phlogo-* الالْتِهاب
*phon-* الصَّوْت
*phor-, phoro-* الحَمْل
*phot-, photo-* الضَّوْء
*phyco-* الطُّحْلُب
*phyll-, phyllo-* الوَرَق
*pico-* بيكو ($10^{-12}$)
*pilo-* الشَّعْر
*pimel-, pimelo-* الشَّحْم
*pineo-* صَنَوْبَرِيّ
*pio-* الشَّحْم
*plano-* مُسَطَّح؛ مُسْتَوٍ
*plasm-, plasma-, plasmat-, plasmato-* البلازما؛ الجِبِلَّة؛ الهَيُولَى
*platy-* مُسَطَّح؛ مُبَطَّح؛ عَرِيْض؛ واسِع
*pleio-, pleo- , pluri-* التَّعَدُّد؛ الإِفْرَاط
*pleur-, pleuro-* الجَنْبَة
*pneuma-, pneumat-, pneumato-, pneumono-* الهَوَاء؛ الغَاز؛ الرِّئَة
*pod-, podo-* القَدَم
*poecil- , poekil-, poikilo-* التَّبَكُّل؛ التَّبَقُّع؛ التَّغَيُّر؛ التَّبَايُن {تَبَكَّل الأمر: اختلط والتبس وتغير وجهه وتَبَكَّلَ اللون تَنَقَّط بلون آخر}

| | |
|---|---|
| *poli-* | القُطْب |
| *polio-* | السِّنْجابِيّ |
| *poly-* | الغَزارَة؛ التَّعَدُّد؛ الكَثْرَة؛ كَثارَة {وقد يُعَبَّر عن التعدد بصيغة الجمع} |
| *pon-, pono-* | الأَلَم؛ الإِجْهاد |
| *por-* | 1. القناة 2. الحَصاة |
| *postero-* | خَلْفي |
| *pre-* | أمام؛ مُقَدَّم (للمكان)؛ سَلِيْف (للتسميات البيولوجية والكيميائية) |
| *presby-, presbyo-* | الشَّيْخُوخَة؛ القَدِيْم |
| *pro-* | 1. مُقَدَّم؛ أماميّ؛ طَلِيْعَة 2. مُؤَيِّد |
| *proct-* | الشَّرَج؛ المُسْتَقِيْم |
| *pros-, proso-* | الأَمام |
| *Prosop-, prosopo-* | الوَجْه |
| *prostat-, prostato-* | البروستاتة |
| *prot-, proto-* | البِدَايَة |
| *proxi-, proximo-* | الدُّنُوّ |
| *psammo-* | الرَّمْل |
| *pseud-, pseudo-* | كاذِب |
| *psych-, psycho-* | النَّفْس |
| *psychro-* | البُرُوْدَة |
| *ptero-, pterygo-* | الجَنَاح |
| *ptyal-* | اللُّعَاب |
| *pulmon-, pulmono-* | الرِّئة |
| *pupillo-* | الحَدَقَة |
| *py-, pyo-* | القَيْح |
| *pycno-* | الغِلْظَةُ |
| *pyel-, pyelo-* | الحُوَيْضَة الكُلْوِيَّة |
| *pygo-* | الأَلْيَة |
| *pyloro-* | البَوّاب |
| *pyro-* | الحُمَّى |

## Q

| | |
|---|---|
| *quadri-* | الأَرْبَعَة |
| *quasi-* | 1. ما يُقارِب أو يُشابِه 2. جُزْئِيّ |

## R

| | |
|---|---|
| *rachi-, rachio-* | القَنَاةُ النُّخَاعِيَّة؛ القناة السيسائية؛ النُّخَاع؛ السيساء؛ العَمُود الفِقْرِي |
| *radiculo-* | الجِذْر |
| *re-* | العَوْدَة؛ الإعادَة؛ الرَّدّ؛ الإِرْجاع؛ التَّكرار |
| *rect-, recto-* | الاسْتِقامَة؛ المُسْتَقِيْم |
| *ren-, reno-* | الكُلْيَة |
| *reticulo-* | شَبَكِيّ |
| *retino-* | الشَّبَكِيَّة |
| *retro-* | الخَلْف |
| *rhabdo-* | العَصَا |
| *rheo-* | 1. التَّيّار الكَهْرَبِيّ 2. الانْسِيَاب |
| *rhin-, rhino-* | الأَنْف |
| *rhizo-* | الجذر |
| *rhodo-* | الأَحْمَر |
| *rhytid-* | التَّجَعُّد |

## S

| | |
|---|---|
| *saccharo-* | السُّكَّر |
| *sacro-* | العَجُز |
| *salping-, salpingo-* | 1. البُوْقُ الرَّحِمِيّ 2. النَّفِيْرُ السَّمْعِيّ |
| *sangui-, sanguino-* | الدَّم |
| *sapon-* | الصَّابُون |
| *sapro-* | مُتَفَسِّخ؛ رَمِيْم |
| *sarco-* | 1. السَّاركومة 2. العَضَل |
| *scapho-* | الزَّوْرَق |
| *scato-* | البِرَاز |
| *schisto-, schizo-* | الانْشِقَاق؛ الفُصَام (في الطب النفسي) |
| *scirrho-* | الصَلادَة |
| *sclero-* | الصلْبَة (في العين)؛ الصَّلابَة؛ التَّصَلُّب |
| *scoleco-* | الدِّيْدان |
| *scolio-* | الجَنَف |
| *scoto-* | الظَّلام؛ العُتْمَة |
| *sebo-* | الدُّهْن؛ الزُّهْم |
| *semi-* | 1. النِّصْف 2. الجُزْء |
| *septi-* | سَبْعَة |

| | |
|---|---|
| *septico-* | الإنْتان |
| *septo-* | الحاجز |
| *sesqui-* | وَاحِدٌ ونِصْف |
| *sial-, sialo-* | اللُّعَاب |
| *sidero-* | الحَدِيْد |
| *sinistro-* | الجِهَة اليسرى |
| *sino-* | الجَيْب |
| *sito-* | الأَكْل؛ الغِذَاء؛ التَّغْذِيَة |
| *skia-* | الظِّل |
| *sklero-, sclero-* | صُلْبَةُ العين؛ الصَّلابَة |
| *soleno-* | الأُنْبوب؛ الأُخْدُوْد |
| *somatico-, somato-* | الجَسَد |
| *somni-* | النَّوْم |
| *spano-* | القِلَّة |
| *spasmo-* | التَّشَنُّج |
| *spectro-* | الطَّيْف |
| *spermato-* | النُّطْفَة؛ المَنِيّ |
| *spermo-* | مَنَوِيّ؛ بِزْرِيّ؛ نُطَفِيّ |
| *sphaer-, sphaero-, sphero-* | الكُرَة |
| *spheno-* | الوَتَد |
| *sphygmo-* | النَّبْض |
| *spin-* | 1. النُّخَاع 2. الشَّوْكَة [ج: شَوْكات] |
| *spiro-* | الإلْتِواء |
| *splanchni-* | الأَحْشَاء |
| *splen-, spleno-* | الطِّحَال |
| *spodo-* | الفَضَلات |
| *spondylo-* | الفِقْرَة |
| *spongio-* | الإِسْفَنْج |
| *sporo-* | البَوْغ |
| *stearo, steato–* | الدُّهْن |
| *steno-* | التَّضَيُّق |
| *sterco-* | البِرَاز |
| *stereo-* | مُجَسَّم؛ فَرَاغِيّ؛ ثُلاثِيُّ الأَبْعَاد |
| *steth-, stetho-* | الصَّدْر |
| *stheno-* | القُوَّة |
| *stomato-, stomo-* | الفم |
| *streph-, strepho-* | الالْتِواء |
| *strepto-* | العِقْد؛ السِّلْسِلَة |
| *stylo-* | الإِبْرَة |
| *sub-, sug-, sus-* | تَحْتَ؛ دُوْنَ؛ دُوَيْنَ؛ خَفيف؛ قُرْبَ؛ جُزْئِيّ |
| *sulfo-* | سَلفو (سابقة تدل على وجود الكبريت الثنائيّ) |
| *sulph-* | الكبريت |
| *super-, supra-* | فَوْق؛ فَرْط |
| *syn-* | الالْتِحام |
| *syndesmo-* | 1. النسيج الضَّام 2. الرِّباط |

## T

| | |
|---|---|
| *tacho-, tachy-* | السُّرْعَة |
| *taenia-* | الشَّرِيْط |
| *talo-* | الكَاحِل |
| *tecto-* | السَّقْف |
| *tele-, telo-* | 1. بُعَادِيّ؛ عن بُعْد 2. نِهَايَة |
| *teno-, tenonto-* | الوَتَر |
| *ter-, tri-* | الثَّلاثَة |
| *tetra-* | أَرْبَعَة |
| *thallo-* | 1. الفَرْع 2. الثاليوم |
| *thanato-* | المَوْت |
| *thele-, thelo-* | الحَلَمَة |
| *thely-* | الأُنْثَى |
| *therm-, thermo-* | الحَرَارَة |
| *thigmo-* | التَّمَاسّ أو اللَّمْس |
| *thio-* | ثيو (الكبريت) (في مركب عضوي) |
| *thoracico-, thoraco-* | الصَّدْر |
| *thymo-* | 1. التُّوْتة 2. المِزَاج |
| *thyreo-, thyro-* | الدَّرَقِيَّة |
| *toco-, toko-* | المَخَاض؛ الوِلادَة |
| *tomo-* | المَقْطَع |
| *tono-* | التَّوَتُّر |
| *tonsillo-* | اللَّوْزَة |
| *topo-* | المَوْضِع |
| *toxico-* | السُّمّ |

*toxo-* 1. السُّم 2. السَّهْم 3. الذِّيْفان 4. القَوْس
*trachelo-* العُنُق؛ الرَّقَبَة
*tracheo-* الرُّغَامى
*trans-* 1. النَّقل 2. بطَرِيْق؛ عَبْرَ 3. المَفروق (في التسميات الكيميائية)
*traumato-* الرَّضْح
*trichi-, tricho-* الشَّعْر
*tympano-* الطَّبْل (تجويف الأذن الوسطى)؛ الطَّبْلَة (غشاء الطبل)
*typho-* التِّيفِيَّة التِّيفوس
*tyro-* الجُبْن

## U

*ulcero-* القَرْحَة
*ule-, ulo-* 1. النَّدْبَة 2. اللِّثَة
*ultra-* 1. مُسْتَدِقّ 2. فَوْق
*uranisco-, urano-* الحَنَك
*uretero-* الحالِب
*urethro-* الإحليل
*urino-, uro-, urono-* البَوْل
*utero-* الرَّحِم
*uvulo-* اللَّهاة

## V

*varico-* الدَّوَالِي
*veno-* الوَرِيْد
*ventri-, ventro-* البَطْن
*ventriculo-* البُطَيْن
*verm-* الدُّوْد
*vertebro-* الفِقْرَة
*vesico-* 1. الحُوَيْصِلَة 2. المَثَانَة
*viscero-* الأَحْشَاء
*vivi-* الحَيَاة
*vulvo-* الفَرْج

## X

*xanth-, xantho-* الأَصْفَر
*xero-* الجَاف
*xiphi-, xipho-* الرَّهابَة
*xylo-* الخَشَب

## Z

*zoo-* الحَيَوان
*zygo-* 1. الزَّيْجوت؛ اللَّاقِحَة 2. الاقْتِرَان
*zymo-* الإنزيم

# III - SUFFIXES اللَّواحِق

## A

| | |
|---|---|
| *-ability* | **قابِلِيَّةُ الـ . . . ؛ صيغَةُ فَعولِيَّة** {مَثَلاً: «سَموعِيَّةُ» مقابل audibility} |
| *-acanth* | **الشُوَيكَة** |
| *-agogue* | **إِدْرَار؛ مُدِرّ** |
| *-agra* | **نَوْبَةُ أَلَم** |
| *-al* | **الـ** في التسميات الكِيمْيائِيَّة تَدُلُّ عَلَى وُجودِ زُمْرَة أَلْدَهِيدِيَّة |
| *-algia* | **الأَلَم** |
| *-ase* | **آز** لاحِقَةٌ في التسميات الكِيمْيائِيَّة للإنزيمات |
| *-ate* | **ات** لاحِقَةٌ في التسميات الكِيمْيائِيَّة |

## B

| | |
|---|---|
| *-blast* | **الأرومة** |

## C

| | |
|---|---|
| *-cardia* | **القَلْب** |
| *-cele* | **الجَوْف؛ قِيْلَة** |
| *-cide* | **مُبِيد** |
| *-clasis* | **التَّفْتِيْت** |
| *-clast* | **النَّقْص** |
| *-cleisis* | **الغَلْق** |
| *-clisis* | **الانْغِلاق** |

## D

| | |
|---|---|
| *-derm* | **الجِلْد** |
| *-desis* | **الارْتِبَاط** |
| *-didymus* (= -pagus) | **مَسْخٌ مُزْدَوجٌ** |
| *-dymux* | **التَّضَاعُفُ** |
| *-dynia* | **الأَلَم؛ الوَجَع** |

## E

| | |
|---|---|
| *-ectomize* | **يَسْتَأْصِل** |
| *-ectomy* | **الاسْتِئْصَال** |
| *-emia* | **الدَّم** |
| *-ene* | **ئين** في التسميات الكِيمْيائِيَّة تدل على رابِطٍ مُضاعَفٍ |

## F

| | |
|---|---|
| *-facient* | **التَّسْبِيْبُ** |
| *-ferous* | **النَّقْل** |
| *-form* | **الشَّكْل** |
| *-fugal* | **نَابِذٌ** |

## G

| | |
|---|---|
| *-gaster* | **المَعِدَة** |
| *-genic, -genous* | **مُكَوِّن** |
| *-geny* | **التَّكْوِيْن** |
| *-gony* | **التَّنَاسُل** |
| *-gram* | **مُخَطَّط** |
| *-graph* | **مِخْطَاط** |
| *-graphy* | **التَّخْطِيْط** |

## H

| | |
|---|---|
| *-haemia, -hemia* | **الدَّم** |

## I

| | |
|---|---|
| *-ia* | **يَّة** لاحقة تَدُلُّ عَلَى حالَةٍ مَرَضِيَّةٍ أو نِسْبَةٍ تَصْنِيفِيَّة |
| *-iasis* | **داء** |
| *-iatric, -iatrics, -iatry* | **المُعالَجَةُ الطِّبِّيَّة** |
| *-ics* | **العِلْم** |
| *-id* | 1. **الشِّبْه** 2. **الطَّفْحَةُ** (الجِلْدِيَّة) |
| *-ide* | **يد** في التسميات الكيميائية |

| | |
|---|---|
| -idium | تدلُّ على التّصْغِيْر |
| -in | ين لاحقة في التسميات الكيميائية |
| -ism | حَالَة مَرَضِيَّة؛ التَّسَمُّم |
| -itides | اِلْتِهابات |
| -itis | اِلْتِهاب |

## L

| | |
|---|---|
| -lalia | اضْطِرَابٌ في الكَلامِ |
| -lemma | الغِمْد |
| -lepsia, -lepsy | النَّوْبَة |
| -lith | الحَصَاة |
| -logia, -logy | العِلْم |
| -logist | الاخْتِصَاصِيُّ بالعِلْم |

## M

| | |
|---|---|
| -mania | الهَوَس |
| -mere | قُسَيْم |
| -meter | مِقْيَاس |
| -morph | الشَّكْل |
| -myces | الفُطْر |

## O

| | |
|---|---|
| -odynia | الأَلَم |
| -oid | شَبِيْهٌ، مُشَابِه؛ وقد تقابل باللاحقة العربية: انيّ |
| -oma | الوَرَم |
| -opsis | المَظْهَر |
| -ose | أوز في التسميات الكيميائية تدل على السكَّر |
| -osis | الدَّاء |
| -ostomy | الفَغْر |
| -otic | الأُذن |

## P

| | |
|---|---|
| -path | 1. المُعَالِج 2. المُعْتَلّ |
| -pathia , -pathy | الاعْتِلال |
| -penia | القِلَّة |
| -petal | مُتَّجِهٌ نَحْوَ |
| -pexy | التَّثْبِيْت |
| -phagia, -phagous, -phagy | البَلْع |
| -phil, -phile, -philia, -philic | الأُلْفَة |
| -phobia | الرُّهَاب |
| -phore | النَّقْل |
| -phoresis | الرَّحَلان |
| -phoria | الاحْوِلال؛ النَّقْل |
| -phyte | نابُوت (تَدُلُّ عَلَى نَباتٍ أَو تَنَبُّتٍ مَرِضِيّ) |
| -piesis | الضَّغْط |
| -plasia | تَكَوُّن؛ تَوَلُّد |
| -plast | بَانِيَة؛ الجِبْلَة |
| -plasty | الرَّأب |
| -plegia | الشَّلَل |
| -plexy | السَّكْتَة؛ النَّوْبَة |
| -ploid | الصِّيْغَة الصِّبْغِيَّة |
| -pnea | التَّنَفُّس |
| -poiesis | التَّكَوُّن |
| -posia | الشُّرْبُ |

## R

| | |
|---|---|
| -rhage , -rhagia, -rrhage, -rrhagia | النَّزْف |
| -rhaphy, -rrhaphy | الرَّفْو |
| -rhea, -rrhea, -rrhoea | الثَّرّ |
| -rhexis, -rrhexis | التَّمَزُّق |

## S

| | |
|---|---|
| -schisis | الانْشِقَاق |
| -scope | المِنْظَار |
| -scopy | التَّنْظِيْر |
| -sis | حالَةٌ مَرَضِيَّةٌ؛ الدَّاء |
| -some | الجُسَيْم |
| -sporium | البَوْغ |
| -stat | النَّاظِم |
| -stomatous, -stomia | الفَم |
| -stomy | 1. فَغْر (بنية تشريحية بشكل فوهة) 2. مُفاغَرَة (عملية جراحية لإحداث فوهة) |

## T

*-taxy* التَّرْتِيْب

*-thrix* الشَّعْر

*-thymia* المَزَاج

*-tome* المِبْضَع

*-tomy* البَضْع

*-triene* ترييين في التسميات الكيميائية تدل على وجود ثلاث روابط مزدوجة

*-tripsy* السَّحْن

*-trope* التَّوَجُّه

*-trophic, -trophin* التَّنَمِّي

*-trophy* تَغْذِيَة؛ غِذَاء

*-tropic, - tropin* التَّوَجُّه

## U

*-ulent* الكُثْرَة

*-uresis, -uria* البِيلَة (مرور البول)

## Y

*-yl* يل في التسميات الكِيمْيائِيَّة تدل على مركب ذي جذر أحادي التكافؤ

*-ylene* يلين في التسميات الكِيمْيائِيَّة تدل على مركب ثنائي التكافؤ بجذر هدروكربوني.





**مَطْرِس**: الطرس الصحيفة وطرَّس الكتاب كتبه

**المِعْقَف**: تلفيف نهاية الحصين

**المِقْطَب**: القَطْبُ: الضمُّ والاجتماع

**مُقْفِ**: قاف الأثر وأَقْفاهُ اتَّبعه، والقوف أعلى الأذن، وقوف الرقبة جميعها

**مَلْحَم**: مفصل يتّحد به عضوان

**منصق**: منتصف الشيء، بنية تشريحيّة

**المهاد التالي**: المهاد السرير، بنية تشريحيّة

**مُهَيد**: تصغير المهاد وهو السرير، بنية تشريحيّة

**الموصل**: المَفْصِل

**مِيْكَمَة**: حديدة المزج والتسوية [ج: مِيْكَم] (بنية تشريحيّة)

**ناصف**: ما ينقسم الشيء حوله إلى نصفين، في التشريح

**نَثْرَة**: التلَم العمودي في أوسط الشفّة العلويّة

**نخاع**: حبل عصبي متّصل بالدماغ يجري داخل العمود الفقري

**النخامية**: النخامة ما يلفظه الإنسان من البلغم، والنخامية غدّة في أسفل الدماغ

**النُّدْفةُ**: القليل من الشيء، وهي بنية تشريحيّة في الدماغ

**النقرة**: الحفرة الصغيرة المستديرة

**النقير**: ثقب دقيق في غلاف البذرة بالقرب من سرّتها [ج: أنقرة]

**النقي**: مخُّ العظم

**وارد**: وعاء أو عصب ينقل نحو المركز

**وحشيّ**: بعيد عن المحور التشريحيّ الناصف يقابله إِنْسيّ، وهو القريب من المحور التشريحيّ الناصف

**وِداج**: عرق في العنق

**وذرة**: القطعة من اللحم، وتطلق على القضيب أو البظر مجازًا

**وصاد**: بنية تشريحيّة تغلق ما تحتها

**الوطاء**: المهاد الواطئ (بنية تشريحيّة في الدماغ)

**اليافوخ**: وهدة أعلى الرأس في الأجنّة تحتها فجوة مغطّاة بغشاء عند تلاقي عظام الجمجمة [ج: يوافيخ]

**السبَّابة**: الإصبع التي بين الإبهام والوسطى
**السترة**: الغطاء وما يستتر به
**سحايا**: غلاف الدماغ
**السنان**: نَصْلُ الرُّمْح [ج: أَسِنَّة]
**السنخ**: الأصل من كل شيء ومغرِّز الأسنان
**السندان**: ما يطرق الحدّاد عليه الحديد
**سنع**: من عظام المفاصل في الكاحل
**الشراع**: الطريق وقلاع السفينة
**الشِّصّ**: حديد معقوفة يُصاد بها السمك
**الصائم**: القسم الثاني من الأمعاء الدقيقة
**الصُدْغ**: جانب الوجه من العين إلى الأذن [ج: أصداغ وأصدُغ]
**صماخ**: قناة الأذن الخارجيّة التي تفضي إلى طبلتها
**الضرّة**: الشيء يقترب من الشيء ويشاكله
**طرف**: منتهى الشيء
**الظُّنبوب**: العظم في حرف الساق من الأمام
**الظِهارة**: ما يظهر للعين من الثوب ولا يلي الجسد
**عَتَبة**: خشبة الباب التي يوطأ عليها بنية تشريحيّة تفصل بين بنيتين
**العروة**: مقبض الكأس أو الدلو
**العِنان**: سير لجام الدابة [ج: أَعِنَّة]
**الغشاء**: الغطاء
**غشاء**: غطاء
**الغَفيرَة**: شَعَرُ الأُذُن
**فتيل**: بنية تشريحيّة تشبه الخيط
**الفَحَج**: تداني صدور القدمين وتباعد العقبتين، فهو أفحج وهي فحجاء وهم فُحْجٌ
**فُصَيْص**: الفصّ ما يركب في الخاتم من أحجار تشبه الفلقة من نواة الثمر والفصيص تصغير له، بنية تشريحيّة
**الفَلْكة**: قطعة مستديرة من الخشب (بنية تشريحيّة)
**الفوّهة**: الفوه، الفم والفُوَّهة من كل شيء فمه وأوّله
**القذال**: جماعُ مؤخّر الرأس
**قردود**: حبل الظهر
**قُزَحية**: حجاب مستدير ملوّن خلف القرنية يتوسّطه ثقب هو الحَدَقة
**قَطَن**: أسفل الظهر من الإنسان
**القَفَد**: المشي على صدر القدمين على الأصابع دون أن تبلغ العقبان الأرض. وهو أقفد وهي قفداء وهم قُفْد
**القمحدوة**: عظمة بارزة في مؤخّر الرأس فوق القفا [ج: قماحِد]
**قِمع**: إناء مخروطي الشكل يوضع في فَم الوعاء ثمّ يصبّ فيه السائل
**القوصره**: وعاء من قصب يوضع فيه التمر
**قياد**: ما تقاد به الدابة من حبلٍ
**اللَّجف**: الحفرة [ج: ألجاف]
**اللّفائفي**: ما اجتمع على بعضه من الأمعاء الدقاق
**المَبِيْض**: عضو التأنيث الذي ينتج البيض وأيضًا المِبْيَض [ج: مبايض]
**متن**: لُحمَة - نسيجٌ حشْويّ وظيفيّ رقيق الجدران
**المَرَاقّ**: جمع مفرده مَرَقّ وهو ما رقّ ولان منه، ومراق البطن أسفله
**مَرْتَج**: مَفْصَلٌ وَتَدِيٌّ ليفِيّ
**مرزة**: بروز يقابل الزنمة في الأذن الظاهرة
**مِرْفَد**: القدح الضخم يحلب به
**المريء**: مجرى الطعام والشراب من البلعوم إلى المعدة [ج: أمرئة ومُرُؤ]
**المريطاء**: قناة جنينيّة تصل مثانة الوليد بالسقاء
**المِزْلاج**: بنية تشريحيّة في الدّماغ
**المزمار**: آلة من خشب على شكل قصبة تنتهي ببوق صغير [ج: مزامير]
**المُسْعُط والمِسعَط**: ما يجعل فيه الدواء ويصيب في الأنف، وفي التشريح وهدة في ظهر اليد عند قاعدة الإبهام بين الأوتار الباسطة للإبهام
**مسماك**: عمود من أعمدة الجناء (بنية تشريحيّة)
**مشاشة**: رأس العظم الإسفنجي الليّن
**مشط**: من عظام القدم
**مَشَقّ**: مكان تفرّق وتباعد
**المصباب**: وهدة في صيوان الأذن الظاهرة

# تعليقات لغويّة موجزة حول
# تأثيل بعض المصطلحات في معجم التشريح الموحّد

**الأَخْرم**: المثقوب أو المقطوع أو المشقوق (بنية تشريحيّة في عظم الكتف) [ج: خُرْم]

**الأربية**: أصل الفخذ أو ما بين أعلاه

**الإسفين**: فصيص من الفص القذاليّ للمخّ [ج: أسافين]

**الإسك**: عظم الحوض، وتعريبًا من ischium

**الإطباق**: ضمّ الشفتين إلى بعضهما

**ألية**: العجيزة وما ركبها من شحم ولحم

**انتباج**: تبارُز وامتلاء

**انكثب**: تراكم بعضه فوق بعض

**البالة**: الجراب الضخم (بنية تشريحيّة)

**البربخ**: منفذ الماء ومجراه [ج: برابخ]

**البَرْزَخ**: الحاجز بين شيئين [ج: برازخ]

**البِطانة**: ما يلي الجسد من الثوب ولا يظهر للعين

**تربيق**: الرِّبْق حبل ذو عري أو حلقة لربط الدواب (بنية تشريحيّة)

**ترعة**: فم الجدول والقناة الواسعة [ج: تُرَع]

**تلفيف**: التفّ الشيء اجتمع وتكاثف واختلط

**تمثيلة**: قالب أو صورة تمثّل الشيء

**تيه**: بنية تشريحيّة في الأذن معقّدة وملتفّة

**الثرب**: غشاء شحمي يغشي الأمعاء

**جَذْل**: الجزء الأسطواني من العظم الطويل

**جَوْبَة**: بنية تشريحيّة بشكل تجويف صغير

**جؤجؤ**: مجتمع عظام الصدر، وصدر السفينة [ج: جآجئ]

**حافة**: ما استدار وأحدق بالمركز، بنية تشريحيّة

**الحِتار**: الإطار والطَرَق والحرف الذي يحيط بالشيء

**الحَرْقَفَة**: عظم رأس الوَرِك [ج: حَرَاقف]

**الحَشَفَة**: رأس عضو التذكير والحشف التمر اليابس

**حَمل**: بنية تشريحيّة ذات حواف مهدبة

**الحَنَك**: باطن أعلى الفم من الداخل

**حوف**: الناحية أو الجانب

**حَيْد**: ما نتأ من نواحي الشيء [ج: أحياد وحيود]

**حَيِّز**: مكان ينضمّ بعضه إلى بعض

**خاصرة**: ما بين رأس الورك وأسفل الأضلاع، وهما خاصرتان

**الخِلْط**: ما خالط الشيء، وسوائل ومائعات البدن

**الخَمُص**: ارتفاع باطن القدم من الأرض حتّى لا يمسّها وهو أَخْمَص وهي خمصاء وهم خُمْص

**خَمَل**: بنية تشريحيّة ذات حوافٍ مُهدَّبَة

**خوذة**: غطاء الرأس [ج: خُوَذ]

**الدَرْز**: موضع الخياطة [ج: دُرُوز]

**دُوَّارَة**: بنية تشريحيّة عناصرها تدور حول مركزها

**ذقن**: مجتمع اللّحيين (الفكّين السفليين)

**الرانفة**: الرانفة ناحية من المكان وهي ألية اليد [ج: روانف]

**ربلة**: لحم باطن الساق

**رتج الباب**: أغلقه والمرتاج ما يغلق به الباب والمرتج مشان له

**الرحح**: استواء باطن القدم حتّى يمسّ جميعه الأرض وهو أرحّ وهي رحّاء وهم رُحّ

**ردب**: الطريق الذي لاينفذ [ج: رُدُوب]

**رسن**: وثاق يشدّ على أنف الدابة

**الرضفة**: الوسادة، وعظم منطبق على الركبة [ج: رُضف]

**رفاء**: موضع الالتئام والالتقاء

**الرَّوَح**: تباعد صدر القدمين وتداني العقبتين فهو أروح وهي روحاء وهم رُوَّح

**الزُّجّ**: النتوء العظميّ الزنديّ في المرفق

**زغَب**: صغار الشعر وليّنه وأرقُّه

يودنة iodination
يورات urate
يوريَّة uremia
يوروبرفيرين uroporphyrin
يوروبيلين urobilin
يوريا (= كرباميد) urea (= carbamide)
يورياز urease
يوريميّ uremic
يُوريمية urinemia
يوز yaws, pian
يوزِّع بالممصّ *pipet, pipette*
يوزين eosin
يوزينيَّة eosinocyte, eosinophil, eosinophile
يؤستر esterify
يوضِّح clarify
يوقف immobilize
يوكالبتوس Eucalyptus
يؤكسد oxidize
يَوماوِيّ *circadian*
يَومِيّ quotidian, dian
يوهمبين yohimbine
يوهِّن attenuate
يؤوب involute
يُؤَيِّن ionize

| Arabic | English |
|---|---|
| يُرْوِي | irrigate |
| يُرَوِّي | perfuse |
| يزفر | expire |
| يزنخ | rancidify |
| يساريّ | sinistral |
| يساريّ (سابقة) | levo-, laevo- |
| يستأصل (لاحقة) | -ectomize |
| يستحلب | emulsify |
| يستشير | consult |
| يستقطب | polarize |
| يستنشق | inhale |
| يسدّ | occlude |
| يسلت | strip |
| يسلّخ | dissect |
| يشخر | snore |
| يشرّح | dissect |
| يشرّد | ionize |
| يشعّ | radiate |
| يشعّع | irradiate |
| يشلّ | paralyze |
| يصطنع | synthesize |
| يصعق | fulgurate |
| يصفُ الدّواء | prescribe |
| يصفر | whistle |
| يصفّي | strain |
| يضحك | laugh |
| يضغط | compress |
| يُطَايِر | volatilize |
| يُطبِق | occlude |
| يطفئ | extinguish |
| يطهّر | disinfect |
| يظهر | visualize |
| يعدّل | neutralize |
| يعرض | exhibit |
| يعزل | isolate |
| يعصر | squeeze |
| يعطس | sneeze |
| يعقّم | sterilize |
| يعمّم | generalize |
| يعيّر | standardize |
| يغربل | sieve |
| يغرس | implant |
| يغسل | wash |
| يغصّ | choke |
| يغلّف | invaginate |
| يغلق | occlude |
| يفاغر | anastomose |
| يفترض | postulate |
| يفرّج | relieve |
| يفرز | secrete |
| يفرّع | ramify |
| يفرغ | excrete, void |
| يفصع | enucleate |
| يفطم | wean |
| يفع | prepuberty, adolescence |
| يُفَعِّل | activate |
| يَفَعِيّ | juvenile |
| يقترن | couple |
| يقثطر | catheterize |
| يقدّم | advance |
| يقرّب | adduct, approximate |
| يقرّح | ulcerate |
| يقرع | percuss |
| يقشّر | peel |
| يقشعرّ | shiver |
| يقصف | bombard |
| يقطّر | distill |
| يقطع | resect |
| يقطع (لاحقة) | -ectomize |
| يقظةٌ جزئيّة | subwaking |
| يقلّل | reduce |
| يقيء | vomit |
| يكبّر | magnify |
| يكرّر (ينقّي) | refine |
| يُكَوْثِر | polymerize |
| يلتصق | adhere |
| يلطّف | palliate |
| يُلْعِب | salivate |
| يلقّح | inoculate, vaccinate |
| يمشي | walk |
| يُمْنَى | dexter TA |
| يمهي | rehydrate |
| يَموت | die |
| يَمِيْز | resolve |
| يُنَاظِر | monitor |
| يُنَبِّب | intubate |
| ينبض | pulsate |
| ينبّه | stimulate |
| ينتقل | metastasize |
| ينحدر | slope |
| ينحلّ | lyse |
| ينخل | sieve |
| يندمج | fuse |
| ينزح | drain |
| ينزع | strip |
| ينشّط | reactivate |
| ينشئ | synthesize |
| ينصرف | resolve |
| ينصهر | fuse |
| ينضح | exudate |
| ينعش | refresh |
| ينغلف | invaginate |
| ينقر | tap |
| يُنقص | reduce |
| يُنقصُ التّلوين | understain |
| ينوّم | hypnotize |
| يهلّم | gelatinize |
| يهمس | whisper |
| يهوّن | attenuate |
| يود | iodine |
| يودٌ مشعّ | radioiodine |
| اليودَميبة | Iodameba |
| اليودميبيّة | Iodamoeba |
| يودميّة | iodemia |

| | |
|---|---|
| ولادة (سابقة) | toco-, toko- |
| ولادةٌ لاجِنسِيَّةٌ مُنتِجَة للجِنسَين | deuterotocia, deuterotoky |
| وِلادِيّ | congenital, natal |
| الولبخيّة | Wolbachia |
| الولعُ بالحيوان | zoophilism |
| الولفرتيّة | Wohlfahritia |
| ولود | viviparous |
| ولوعٌ بالحيوان | zoophilic |
| ولولة | ululation |
| وَليد | nascent, neonate, newborn |
| وَليدِيّ | neonatal |
| وَمَضان | scintillation |
| وَنًى | atonia, atonicity, atony |
| ونًى عضليّ | amyotonia, myatonia |
| وُهَام | delusion |
| وهدة | pit |
| وهديّ | pitting |
| وَهَط | collapse |
| وهميّ | virtual |
| وَهَن | asthenia, adynamia, hyposthenia |
| وهنُ البصر | asthenopia |
| وهنُ الصُّفيحات | thrombasthenia |
| وهنُ الصَّوت | phonasthenia |
| وهنٌ عصبيّ | neurasthenia |
| وهنٌ عصبيٌّ رضحيّ | traumasthenia |
| وهنٌ عضليّ | myasthenia |
| وهنُ النِّطاف | asthenospermia |
| وهنٌ نفسيّ | psychasthenia |
| وهنيّ | asthenic |
| وهيج | flare |
| وَهيمَة | fallacy |
| الوئيدة | Endolimax |

## ي

| | |
|---|---|
| يَافِع | adolescent, youth |
| يافِعات | imagines [sing.imago] |
| يافوخ | fontanel, fontanelle, fonticulus TA [pl. fonticuli] |
| يبثق | extrude |
| يبرزُ للدّاخل | intrude |
| يبركن | vulcanize |
| يبزل | tap |
| يبطل | inactivate |
| يبوّل | urinate |
| يتبصّر | visualize |
| يتخثّر | coagulate |
| يُتَرتِم | tritiate |
| يتسفّع | tan |
| يتسمّع | auscultate |
| يتفاعل | react |
| يتفرّع | ramify |
| يتقرّح | ulcerate |
| يتقلّص | contract |
| يتلفّظ | articulate |
| يتمفصل | articulate |
| يتهلّم | gelatinize |
| يتوذّم | edematous (to become) |
| يثبّت | immobilize |
| يُجْبِر | obligate |
| يُجَبِّر | set |
| يجسّ | palpate |
| يجفّد | lyophilise |
| يجهد | strain |
| يجهض | abort |
| يحبل | impregnate |
| يحسِّسُ للضَّوء | photosensitize |
| يحضن | incubate |
| يحفّز | catalyze |
| يحكّ | itch |
| يحلّ | lyse |
| يحني | bend |
| يختزل | reduce |
| يخثّر | coagulate |
| يخدّر | narcotize |
| يخصي | castrate |
| يَخْضُور | chlorophyl, chlorophyll |
| يخفّ | abate |
| يخفق | pound |
| يخلّق | synthesize |
| يخنق | asphyxiate, strangle |
| يَد | hand, manus TA [pl. manus] |
| يدرّب | train |
| يدعم | support |
| يَدُور | rotate |
| يُدَوِّر | rotate |
| يَدَوِيّ | manual |
| يدويّ (سابقة) | cheir(o)-, chir(o)- |
| يدويّة | handedness |
| يذوب | dissolve |
| يذيب | dissolve |
| يربط | ligate |
| يربوع | gerbil |
| يرتشح | infiltrate |
| يرتعش | tremble |
| يُرجع | reduce |
| يردّ (الفتق) | reduce |
| يرسّب | precipitate |
| اليرسنيّة | Yersinia |
| يرشح | infiltrate |
| يرشف | aspirate |
| يرضّ | contuse |
| يرقات | larvae |
| يَرَقان | icterus, jaundice |
| يرقانٌ نوويّ | kernicterus |
| يَرَقانِيّ | icteric, icteritious |
| يرقانيّ (سابقة) | ictero- |
| يرقانيٌّ خفيف | subicteric |
| يَرَقَة | larva [pl. larvae], maggot |
| يرقيّ | larval |
| يركّب | synthesize |
| يركّز | concentrate |
| يروّق | clarify |

وَرُوثِيَّة heritability
وَرِيد vein, vena TA
وُرَيْد venula TA, venule
وَرِيدُ الأَجْوَف cava
وَرِيدُ الصَّافِن saphena, vena saphena
وَرِيديّ venous
وُرَيْديّ venular
وريديّ (سابقة) phleb(o)-, veno-
وريديُّ المنشأ phlebogenous
وُرَيقَة leaflet
وزن weight
وزن (سابقة) baro-
وزنيّ ponderal
وِسادَة cushion, pulvinar TA, pad
وَساطَة mediation
وسائلُ منتهكة invasive means
وَسَط milieu, medium [pl. media], mean
وسطانيّ intermedius TA
وسطيّ mean
وسف scale
وَسْم labelling
وسن lethargy, somnolence, somnolentia
وسنان somnolent, lethargic
وسنيّ lethargic
وسواس obsession
وَسْواسِيّ obsessive
وسواسيٌّ قسريّ obsessive-compulsive
وسوسة obsession
وَسِيط median, mediator
وُسَيطَة mesomula
وشاح sling
وشَق ammoniac
وَشْم tattoo, tattooing
وَشيظ sequestrum [pl. sequestra]
وشيظيّ sequestral
وشيعة coil
وشيقيّة، تسمُّم بالوشيقيات botulism
وشيك imminent, incipient
وِصاد opercle, operculum TA
وَصْف description
وَصْفَة prescription, subscription, recipe
وَصْل connection
وَصْلُ البطينِ الدِّماغيِّ بالأذين ventriculoatriostomy
وَصْلُ البطينِ الدِّماغيِّ بالصِّهريج ventriculocisternostomy
وَصْم stigmatization
وَصْمَة marker
وَصِيّ guardian
وَصيلَة connector, connexus, conexus
وَضَح leucoderma, leukodermia
وضحيّ leukodermic
وَضْع labor, labour, position
وَضْعَة posture, attitude
وَضْعيّ postural
وضوء ablution
وضوح lucidity
وطءُ الميت necrophilism
وِطاء hypothalamus TA
وَطَنِيّ national
وَظيفَة function
وَظيفِيّ functional, functionalis
وعاء vas TA, vessel
وِعَاؤوم angioma, angioneoplasm
وعاؤوم (ورمٌ وعائيٌّ) شبكيّ angiorecticuloma
وعاؤوم (ورمٌ وعائيٌّ) عصبيّ glomangioma, angioneuroma
وعاؤوم (ورمٌ وعائيٌّ) غضروفيّ chondroangioma
وعاؤوم (ورمٌ وعائيٌّ) كبّيّ angioneuroma, glomangioma
وعاؤوم (ورمٌ وعائيٌّ) لمفيّ lymphangioma
وعاؤوم (ورمٌ وعائيٌّ) مخاطيّ angiomyxoma
وعاؤوم (ورمٌ وعائيٌّ) مشيمائيّ chorioangioma
وعاؤوميّ angiomatous
وعائيّ vasal, vascular
وعائيّ (سابقة) vaso-, angei-, angi(o)-
وعائيٌّ عصبيّ angioneurotic, neurovascular
وعائيٌّ لمفيّ lymphangial
وعائيٌّ مبهميّ vasovagal
وعائيَّة vascularity
وَعْكَة ailment, malaise
وَعْي consciousness
وعيٌ جزئيّ subconsciousness
الوفاض water table
وَقائع proceedings, chronicle
وِقائِيّ preventive
وِقايَة prevention
وقايةٌ كيميائيَّة chemoprophylaxis
وقب socket
وقتيّ temporary
وَقِدَه basophil
وَقْس cowpox, vaccina, vaccinia
وقسيّ vaccinial
وقسيُّ الشَّكل vacciniform
وقص brevicollis
وُقوع incidence
وكتة albugo
وكعة bunion
ولادة birth, parturition, confinement, labor, accouchement, partus, delivery

ورمٌ سمحاقيّ periosteoma
ورمٌ سنّيّ odontoma
ورمٌ شائكيّ acanthoma
ورمٌ شائكيٌّ غدّيّ adenoacanthoma
ورمٌ شبكيّ reticuloma
ورمٌ شبكيٌّ بطانيّ reticuloendothelioma
ورمٌ شحميّ lipoma
ورمٌ شفانيّ neurinoma, schwannoma, schwannoglioma
ورمٌ صفراويّ cholangioma, xanthoma
ورمٌ صفراويٌّ كبديّ cholangiohepatoma
ورمٌ صلبٌ أنفيّ scleroma, rhinoscleroma
وَرَمٌ صنوبريّ، ورمُ الصّنوبريّة penealoma, pinealoblastoma
ورمُ الطّبقةِ المتوسّطة mesothelioma
ورمٌ ظفريّ onychoma
ورمٌ ظهاريّ epithelioma
ورمٌ ظهاريٌّ غدّيّ adenoepithelioma
ورمٌ عابيّ hamartoma
وَرَمٌ عاجِيّ dentinoma
ورمٌ عاجيٌّ عظميّ osteodentinoma
ورمٌ عرقيّ syringoma
ورمٌ عصبيّ neuroma
وَرَمٌ عَضَلِيّ myoma [pl. myomata]
وَرَمٌ عَضَلِيٌّ أَمْلَس leiomyoma
وَرَمٌ عَضَلِيٌّ مُخَطَّط rhabdomyoma
وَرَمٌ عَظْمِيّ osteoma
ورمٌ عقديّ لمفيّ lymphadenoma
ورمٌ عنقوديّ botryomycoma
وَرَمُ الغُدَّةِ الصَّنَوْبَرِيَّة pinealoma
ورمُ الغددِ العرقيّةِ الكيسيّ syringocystoma
وَرَمٌ غُدّيّ adenoma
وَرَمٌ غُدّيٌّ عَرَقِيّ hidradenoma
وَرَمٌ غُدّيٌّ كُلَوِيّ nephradenoma
ورمٌ غضروفيّ chondroma
ورمٌ غضروفيٌّ غدّيّ adenochondroma
ورمٌ غلصميّ branchioma
ورمٌ فطريّ mycetoma
ورمٌ قحفيٌّ بلعوميّ carniopharyngioma
ورمٌ قرابيّ thecoma
ورمٌ قرنيٌّ وعائيّ angiokeratoma
ورمُ القمع infundibuloma
ورمُ القواتم pheochromocytoma
ورمٌ كاذب pseudotumor
ورمٌ كبديّ hepatoma
ورمٌ كظريّ hypernephroma
ورمٌ كلويّ nephroma
وَرَمٌ كَهْفِيّ cavernoma
ورمٌ كولسترولِيّ cholesteatoma
ورمٌ كيسيّ cystoma
وَرَمٌ لِثَوِيّ epulis [pl. epulides], parodontid
ورمٌ لعابيّ sialoma
ورمٌ لقميّ condyloma
ورمٌ لمفاويّ lymphocytoma
ورمٌ لمفيّ lymphoma
ورمٌ لمفيٌّ غدّيّ adenolymphoma
وَرَمٌ لِيفِيّ fibroma, fibroid
وَرَمٌ لِيفِيٌّ شَحْمِيّ lipofibroma
وَرَمٌ لِيفِيٌّ عَصَبِيّ neurofibroma
ورمٌ ليفيٌّ عظميٌّ غضروفيّ osteochondrofibroma
ورمٌ ليفيٌّ غدّيّ adenofibroma
وَرَمٌ لِيفِيٌّ مَرِن elastofibroma
وَرَمٌ مائِيّ hydroma, hygroma
ورمٌ مبيضيّ oophoroma
وَرَمٌ مُتَوَسِّطِيّ mesenchymoma
ورمٌ متوسّطيٌّ خبيث mesenchymoma
ورمٌ محفظيّ capsuloma
وَرَمٌ مُخاطِيّ myxoma
ورمٌ مخلويّ syncytioma
وَرَمٌ مَدْمَعِيّ dacryoma
ورمٌ مذكار arrhenoblastoma
ورمٌ مسخيّ teratoma
ورمٌ مشيميّ placentoma
ورمُ المصوّريّات plasmacytoma
ورمٌ مضغيّ embryoma
ورمٌ ملاطيّ cementoma
ورمٌ ملانيّ melanoma
وَرَمُ المُنْسِجات histiocytoma
ورمٌ منويّ seminoma, spermocytoma
ورمٌ مينائيّ adamantoblastoma, adamantinoma, enameloma
ورمُ ناقضاتِ العظم osteoclastoma
ورمٌ نجميّ astrocytoma
ورمُ النّجميّات astrocytoma
وَرَمُ النُّخَامِيَّة hypophysoma
ورمُ النّسيجِ الضّامّ syndesmoma
وَرَمُ النَّسيجِ المَرِن elastoma
وَرَمٌ نَسيجِيّ histioma, histoma
ورمٌ نقويّ myeloma
ورمُ النّقويّات myelocytoma
وَرَمٌ نِقْيِيّ myeloma
وَرَمٌ هَجين hybridoma
وَرَمٌ وِعائِيّ angioma, angioneoplasm, hemangioma
ورمٌ وعائيٌّ دمويّ hemangioma
وَرَمِيّ neoplastic, oncotic
ورميّ (سابقة) onco-
ورميٌّ حبيبيّ granulomatous
ورميٌّ حليميّ papillomatous
ورميٌّ دبقيّ gliomatous
ورميُّ المنشأ oncogenous
ورنيَّة vernier
ورنيش varnich

وردينَج chemosis

وَرْشَة workshop

وَرَق paper

وَرَقَة chart, folium TA [pl. folia], leaf

وَرِك coxa TA, hip

وركيّ sciatic, ischiatic

وَرَم tumor, neoplasm

وَرَم (لاحقة) -oma

ورمُ أرومةِ (الخليةِ) السِّنِّيَّة odontoblastoma

ورمُ أرومةِ (الخليةِ) الشَّبكيَّة retinoblastoma

ورمُ أرومةِ (الخليةِ) الشَّحميَّة lipoblastoma

ورمُ أرومةِ (الخليةِ) العصبيَّة neuroblastoma

ورمُ أرومةِ (الخليةِ) العضليَّة myoblastoma

ورمُ أرومةِ (الخليةِ) الغضروفيَّة chondroblastoma

ورمُ أرومةِ (الخليةِ) اللِّيفيَّة fibroblastoma

ورمُ أرومةِ (الخليةِ) الملاطيَّة cementoblastoma

ورمُ أرومةِ (الخليةِ) الملانيَّة melanoblastoma

ورمُ أرومةِ (الخليةِ) النَّجميَّة astroblastoma

ورمُ أرومةِ (الخليةِ) النِّقويَّة myeloblastoma

ورمُ أرومةِ (الخليةِ) الودِّيَّة sympathicoblastoma, sympathoblastoma, sympathogonioma

ورمُ أرومةِ (الخليةِ) الوعائيَّة angioblastoma

ورمٌ أخضر chloroma

ورم الأذنِ الدَّمويّ othematoma

وَرَمُ أروماتِ الحُمْر erythroblastoma, erythroblastomatosis

ورمُ الأروماتِ المذكَّرة androblastoma

ورمُ الأرومةِ (الخليةِ) الدِّبقيَّة glioblastoma

ورمُ أرومةِ أليفاتِ الكروم chromaffinoblastoma

ورمٌ أروميّ blastoma, blastocytoma

ورمٌ أروميٌّ كلويّ nephroblastoma (Wilm's tumor)

ورمٌ أروميٌّ لمفاويّ lymphoblastoma

ورمٌ أروميٌّ مسخيّ teratoblastoma

وَرَمٌ أَرُوْمِيٌّ نِقَوِيٌّ myeloblastoma

ورمٌ أصفر xanthoma

ورمٌ إفرنجيُّ المنشأ syphiloma

ورمٌ أفطوريّ mycetoma

ورمٌ أليفُ الفضَّة argentaffinoma

ورمٌ أميبيّ ameboma

وَرَمٌ إِنْتاشِيّ dysgerminoma, germinoma

ورمُ بانياتِ العظم osteoblastoma

ورمٌ برازيّ coproma, fecaloma

ورمٌ برافينيّ paraffinoma

ورمُ البطانةِ العصبيَّة ependymoma

ورمٌ بطانيّ endothelioma

وَرَمٌ بِطانِيٌّ رَحِمِيّ endometrioma

وَرَمٌ بِطانِيٌّ عَصَبِيّ ependymoma

ورمٌ بطانيٌّ غضروفيّ chondroendothelioma

ورمٌ بطانيٌّ وعائيّ hemangioendothelioma

ورمٌ توتيّ thymoma

ورمٌ جذاميّ leproma

وَرَمُ الجُزر insulinoma

ورمٌ جزيريّ insulinoma

ورمٌ جفنيّ blepharoncus

ورمٌ حبليّ chordocarcinoma, chordoma chordoepithelioma, chordoblastoma

ورمٌ حبليّ granuloma

ورمٌ حبيبيّ granuloma

وَرَمٌ حُبَيبِيٌّ أَصْفَر xanthogranuloma

ورمٌ حليميّ villoma, papilloma

ورمٌ خُصويّ orchioncus, orchiocele

ورمٌ خُصويٌّ لبِّيّ orchiomyeloma

ورمُ الخصية orchidoncus

ورمُ الخلايا البدينة mastocytoma

ورمُ الخلايا العصبية neurocytoma

وَرَمٌ خَلَوِيّ cytoma

ورمُ الخليَّةِ العصبيَّة neurocytoma

ورمٌ خيشوميّ branchioma

وَرَمٌ دِبْقِيّ gliocytoma, glioma

ورمٌ دبقيٌّ عصبيّ glioneuroma, neuroglioma

ورمٌ دبقيٌّ ليفيّ fibroglioma

ورمٌ دبقيٌّ وعائيّ angioglioma

وَرَمٌ دُبَيْقِيّ microglioma

ورمُ الدُّرَيْقات parathyroidoma

ورمٌ دريقيّ parathyroidoma

وَرَمٌ دِماغِيّ encephaloma

وَرَمٌ دَمَوِيّ hematoma

وَرَمٌ دُهْنِيّ steatoma, lipoma

ورمٌ رشاشيّ aspergilloma

وَرَمٌ رَمْلِيّ psammoma

وَرَمٌ زُغابِيّ villoma

ورمٌ زليليّ synovioma

ورمٌ زهميّ steatoma

ورمٌ زيتيّ oleoma

ورمٌ ساقطيّ deciduoma

ورمٌ سبحيّ toruloma

وَرَمٌ سِحائِيّ meningeoma, meningioma

ورمُ سمحاقِ الغضروف perochondroma

| | |
|---|---|
| وجودُ الكريّاتِ المنجليّة | dreponocytosis |
| وُجودُ الكُرَيّاتِ المِنْجَلِيّةِ بالدَّم | drepanocytemia, drepanocytosis |
| وُجودُ الكيتونِ بالدَّم | ketonemia |
| وجودُ المتيموغلوبينِ في الدَّم | methemoglobinemia |
| وُجودُ المُكَوَّراتِ البُنِّيَّةِ بالدَّم | gonococcemia |
| وُجودُ النُّحاس في الدَّم | *cupremia* |
| وُجوديَّة | existentialism |
| وَجِيبَة | batch |
| وجينة | zygion |
| وُجَيه | facet, facette |
| وحادةُ التَّكافؤ | univalence |
| وحادةُ التَّوسُّع | unipotency |
| وحدة | unit |
| وَحْدَةٌ احْتِماليَّة | probit |
| وحدويّ | unitary |
| وَحْشِيّ | lateral, lateralis TA |
| وَحشِيّ [أسنان] | distal, distalis TA |
| وحم | cittosis, pica |
| وحمات | nevi |
| وَحْمَة | birthmark, nevus |
| وحيد | solitary |
| وحيد (سابقة) | mono-, uni- |
| وحيدُ الإتّجاه | unidirectional |
| وَحِيْدُ الاِسْتِعْمَال | disposable |
| وحيدُ البيضة | *monovular* |
| وحيدُ الجنس | monosexual |
| وحيدُ الخليّة | protist, unicellular |
| وحيدُ الزَّيجوت | monozygotic |
| وحيدُ السَّوط | monotrichous |
| وحيدُ الشَّكل | monomorphic |
| وَحيدُ العَينيّة | monocular |
| وحيدُ اللَّون | monochromatic |
| وحيدُ المسكن | monolocular |
| وحيدُ المفصل | monarticular |
| وحيدُ النَّسيلة | monoclonal |
| وَحِيْدُ النُّوكْلِيُوتيد | mononucleotide |
| وحيدُ النَّوِيد | monunucleotide |
| وحيداتُ الخليّة | protista |
| وَحيدَة | monocyte |
| وحيدةٌ كبريَّة | macromonocyte |
| وحيدةُ النَّواة | mononuclear |
| وَحيش | *fauna* |
| وخامة | severity |
| وخز | puncture |
| وَخْزٌ إبْرِيّ | acupuncture |
| وخيم | grave, severe |
| وِداجِيّ | jugular |
| وداق | estrus, rut |
| ودانة | achondroplasia |
| الودج | jugular |
| وَدَج | jugulum |
| وَدَق | estruation, estrum, estrus, oestrus |
| وَدَقِيّ | estrous, estrual, oestrous |
| وُدِّيّ | sympathetic, sympathic |
| وَذَح (عدوى في ثنيات الجلد) | erythrasma |
| وَذَرِيّ | phallic |
| وذلين | petrolatum, vaseline |
| وَذَمَة | oedema, edema |
| وذمةٌ بشرويّة | *spongiosis* |
| وذمةُ الحليمةِ البصريّة | papilledema |
| وَذَمَةُ حُلَيمَةِ العَصَبِ البَصَرِيّ | papilledema |
| وَذَمَةُ الدِّماغ | encephaloedema |
| وذمةٌ صلبة | scleredema |
| وذمةٌ لمفيّة | lymphedema |
| وَذَمَةٌ مُخاطِيّة | myxedema |
| وذمةُ الملتحمة | chemosis |
| وَذَمَةُ المَهْبِل | colpedema |
| وذميّ | edematous |
| وِراثة | heredity, inheritance |
| وراثيّ | hereditary, genetic |
| وراثيٌّ عائليّ | heredofamilial |
| وِراثِيّات | genetics |
| الوراثيّاتُ الخلويّة | cytogenetics |
| وُراك | coxalgia |
| وُراكٌ عجزيّ | sacrocoxalgia |
| وُرامٌ أروميّ | blastomatosis |
| وُرامٌ أصفر | *xanthomatosis* |
| وُرامٌ حبيبيّ | granulomatosis |
| وُرامٌ حبيبيٌّ لمفيّ | lymphogranulomatosis |
| وُرامٌ حليميّ | papillomatosis |
| وُرامٌ دبقيٌّ عصبيّ | neurogliomatosis |
| وُرامٌ شحميّ | lipomatosis |
| وُرامٌ عَصَبِيّ | neuromatosis |
| وُرامٌ عظميّ | osteomatosis |
| وُرامٌ عقديٌّ لمفيّ | lymphadenomatosis |
| وُرامٌ غدّيّ | adenomatosis |
| وُرامٌ غضروفيّ | chondromatosis |
| وُرامٌ غضروفيٌّ داخليّ | enchondromatosis |
| وُرامٌ غضروفيٌّ عظميّ | osteochondromatosis |
| وُرامٌ لقميّ | *condylomatosis* |
| وُرامٌ لمفيّ | lymphomatosis |
| وُرامٌ ليفيّ | fibromatosis |
| وُرامٌ ليفيٌّ عصبيّ | neurofibromatosis |
| وُرامٌ ليفيٌّ عظميّ | osteofibromatosis |
| وُرامٌ ليفيٌّ لثويّ | macrogingivae |
| وُرامٌ مخاطيّ | myxomatosis |
| وُرامٌ ملانيّ | melanomatosis |
| وُرامٌ نقويّ | myelomatosis |
| وُرامٌ وعائيّ | angiomatosis, hemangiomatosis |
| وَرْبِيّ | intercostal |
| الورد | rose |
| ورديّة | rose, roseola |

وَبيل pernicious
وتديّ sphenoid, sphenoidal
وتديّ (سابقة) spheno-
وتديٌّ جبهيّ sphenofrontal
وتديٌّ جداريّ sphenoparietal
وتديٌّ حجاجيّ sphenorbital
وتديٌّ حنكيّ sphenopalatine
وتديٌّ صخريّ sphenopetrosal
وتديٌّ صدغيّ sphenotemporal
وتديٌّ صدفيّ sphenosquamosal
وتديٌّ غرباليّ sphenoethmoid
وتديٌّ فكّيّ sphenomaxillary
وتديٌّ قاعديّ sphenobasilar
وتديٌّ قذاليّ spheno-occipital
وتديٌّ ميكعيّ sphenovomerine
وتديٌّ وجنيّ sphenomalar, sphenozygomatic
الوتديّة Corynobacterium
وَتَر tendo TA, tendon
وَتَرُ المَأْبِض hamstring
وتراء webbed
وَتَرَة anthelix TA, antihelix
وترةُ الأصابع web
وتريّ tendinous
وتريّ (سابقة) teno-, tenonto-
وتريٌّ غمديّ tendovaginal
وتريُّ النِّصف semitendinous
الوتيدة sphenion
الوتيرة septum nasi TA
وثء sprain
وثي sprain
وَثيقَة document
وَجْبَة meal
وَجْد ecstasy
وِجْدان affect, affection, affectivity
وجع ache
وجع (سابقة) odyno-
وجع (لاحقة) -odynia

وجعُ الإحليل urethrodynia
وجعُ الأذن otodynia
وجعُ الأطراف acrodynia
وجعُ البروستاتة prostatodynia
وجعُ البلع odynophagia
وجعُ البلعوم pharyngodynia
وجعُ التَّبوُّل urodynia
وجعُ الثَّدي mastodynia
وجعُ الجنبة pleurodynia
وجعٌ خصويّ orchiodynia
وجعٌ رحميّ uterodynia
وجعُ الرَّقبة cervicodynia
وجعُ الرَّهابة xiphodynia
وجعُ السِّنّ odontodynia
وجعٌ سيسائيّ rachiodynia
وجعٌ صدريّ thoracodynia
وجعُ العجز sacrodynia
وجعُ العرقوب achillodynia
وجعُ العصب neurodynia
وجعُ العصعص coccydynia
وجعُ عضلِ الصَّدر thoracomyodynia
وجعٌ عضليّ myodynia
وجعٌ عظميّ osteodynia
وجعُ العقب calcaneodynia
وجعُ العنق trachelodynia
وجعٌ غضروفيّ chondrodynia
وجعُ الفقار spondylodynia
وجعُ الكتف scapulodynia
وَجَعُ المَفصِل arthrodynia
وجعُ المفصل arthrodynia
وجعُ المهبل vaginodynia
وجعُ الوتر tenodynia
وجع الورك coxodynia
وجنة mala
وجنيّ zygomatic, malar
وجنيٌّ جبهيّ zygomaticofrontal
وجنيٌّ حجاجيّ zygomatico-orbital
وجنيٌّ فكّيٌّ علويّ zygomaticomaxillary

وجنيٌّ وجهيّ zygomaticofacial
وَجْه face, facies [pl. facies]
وَجْهِيّ facial
وجهيّ (سابقة) facio-
وجهيٌّ عضديّ faciobrachial
وجهيٌّ كتفيٌّ عضديّ facioscapulohumeral
وجود presence
وُجودُ الأبينفرين فِي الدَّم epinephrinemia
وُجودُ أروماتِ الحُمْر فِي الدَّم erythroblastemia
وجودُ الأميلازِ الكبريَّةِ في الدَّم macroamylasemia
وجودُ الإهليلجيّات ellipsocytosis, ovalocytosis
وُجودُ الأوكْسالاتِ بِالدَّم oxalemia
وجودُ البروسيلاتِ في الدم brucellemia
وجودُ الحمرِ الكرويَّة spherocytosis
وجودُ الحموضِ الأمينيةِ في الدم amino-acidemia
وُجودُ الخَلايا السَّرَطانِيَّة في الدَّم canceremia
وجودُ الذيفانِ في الدم toxinemia
وجودُ الطفيليات في الدم parasitemia
وجودُ العصيَّات في الدم bacillemia
وجودُ الغلوبينِ الكبريِّ بالدَّم macroglobulinemia
وجودُ الفيروسات في الدم viremia
وُجودُ القَولونيَّاتِ فِي الدَّم colibacillemia
وُجودُ الكاروتين في الدَّم carotenosis, carotenemia
وُجودُ الكُرَيَّاتِ البَكيلَةِ poikilocytosis
وجودُ الكريّاتِ الشّائكة acanthocytosis

همهمةٌ وريديّة — hum, venous
هنري — henry
هُو — id
هواء — air
هوادب — ciliophora
هوارع — hysterics
هوائيّ (سابقة) — aer(o)-, pneomato-, pneuma-, pneumo-
هُوَّة — gap
هودجكن — Hodgkin
هَوَس — mania
هوسُ الأدوية — pharmacomania, pharmacophilia
هوسُ الأكل — phagomania, sitomania
هوسُ الانفراد — agromania
هوسٌ بالحيوانات — zoomania
هوسُ البراز — copromania
هوسُ التّعرّي — nudomania
هوسُ التّهويل — mythomania
هوسُ الثّراء — cresomania
هوسُ الثّرثرة — verbomania
هوسُ الحساب — arithmomania
هوسٌ خفيف — hypomania, submania
هوسٌ درقيّ — thyroidomania
هوسُ السّرقة — kleptomania
هَوَسٌ شَبَقيّ — erotomania
هوسُ الشُّرب — dipsomania
هوسُ الصّريف — bruxomania
هوسُ الصّغارة — micromania
هوسُ العشق — erotomania
هوسُ العظمة — megalomania
هوسُ الغسل — ablutomania
هوسُ الكتب — bibliomania
هوسُ المخدّرات — narcomania
هوسُ المرض — nosomania
هوسُ المورفين — morphinomania
هوسُ النّتف — trichotillomania, trichomania
هوسيّ — manic
هويّة — identity
هياج — agitation
هَيَال — fallout
هَيالين — hyalin
هيبارين — heparin
هيج — etiolation
هيستريائيّ — hysterical
هيستولوجيا — histology, microanatomy
هيضة، كوليرا — cholera
هيضيّ، كوليري — choleraic
هيكل — framework, skeleton
هيكلٌ داخليّ — endoskeleton
هيكليّ — skeletal
هيل — cardamom
هِيم — haem, heme
هيموغلوبين — hemoglobin
هيموغلوبينميّة — hemoglobinemia
هَيُوج — irritable
هَيُوجيّة — irritability
هَيُولى — cytoplasm
الهَيُولَى الباطِنَة — endoplasm, endosarc
هَيُولى البيضة — ooplasm, ovoplasm
الهَيُولَى التّالِيَة — metaplasm
الهَيُولَى الثّانَوِيّة — deuteroplasm, deutoplasm, deuteroplasm
هَيُولى ظاهرة — ectoplasm
هَيُولى عاملة — ergastoplasm
هَيُولى عضليّة — sarcoplasm
هيوليّ — cytoplasmic
هيئة — conformation, corps, staff
الهيئةُ التّمريضيّة — nursing staff
الهيئةُ الطّبّيّة — medical corps

## و

وابِل — douche, shower
وابلة — capitulum
واجِبُ التّبْليغ — certifiable, notifiable, reportable
واجدة — finder
واحة — oasis
واخِزَة — lancet
وارد — afferent
وارِش (مرض طارئ غير وافد ولا متواطن) — ecdemic
واسط — intermediate
واسعُ الطّيف — broad spectrum
واسم — marker
واصِم — pathognomonic
واصِمَة — marker
واضح — patent, lucid
واط — watt
الواطسونيّة — Watsonius
وَاطِن — aboriginal, indigenous, native
واعٍ — conscious
واعٍ جزئيًّا — subconscious
وافِد — imported
واقٍ — preventive
والِد — parent
والِدَة — parent
وَالِديّ — parental
وَالِدِيّة — parenthood, parenting
وانٍ — atonic
واهِن — adynamic, anergic, asthenic
وَباء — epidemic
وباءٌ حيوانيّ — epizootic
وَبَاءَة — epidemicity
وَبَالَة — miasm, miasma
وَبائِيّ — epidemic
وَبائِيّات — epidemiology
وبش — leukonychia
وبيص — phosphorescence
الوبيغاء — Pityrosporon

النَّيسريَّة Neisseria
نيليّ indigo
نيلين aniline
نيوتن newton

## هـ

هابِطَة cation
هابطيّ cationic
هاتفُ كشفِ الحديد siderophone
هاجِر migrating, migratory
هاجِع dormant
هارب fugitive
هارسة écraseur
هالَة halo, areola
هالةُ التَّلقيح aula (vaccination)
هامَة bregma TA, sinciput TA
هامش margin
هامِشِيّ marginal
هاميّ bregmatic
هاوَن mortar
هائج agitated
هَبَّة burst
هبَّةُ الموجات burst of waves
هبتوغلوبين haptoglobin
هبريَّة scurf, dandruff
هبل amentia
هبلاء amential
هبليّ amential
هُبُوْط collapse
هبوط (سابقة) cata-
هبوطُ التَّوتُّرِ الكهربائيّ catelectrotonus
هِجْرَة immigration, migration
هجمة attack, raptus
هُجْنَة hybridity
هُجوع dormancy
هُجوعٌ صَيفيّ estivation, summer dormancy
هَجين hybrid
هُدَّابَة cirrus [pl. cirri]
هُدَابِيّ (سابقة) cilio-, cyclo-
هُدَابِيٌّ شبكيّ cilioretinal
هُدَابِيٌّ شوكيّ ciliospinal
هُدَابِيٌّ صُلْبَوِيّ cilioscleral
الهُدَابِي corpus ciliare
هَدْأة remission
هدام naupathia, seasickness
هَدَب cilium TA [pl. cilia], eyelash
هَدَبِيّ ciliaris, ciliary
الهدبيّات ciliata
هَدْرَجَة hydrogenation
هِدْرُجِيْن hydrogen
هدركسيل hydroxyl
هدروكربون hydrocarbon
هدف target
هَذَيان delirium [pl. deliria]
هذيانٌ أحلاميّ onirism
هراع hysteria
هراعيّ hysterical
هِرْبِس herpes
هَرْس crushing
هَرْسُ الأوعِيَة vasotripsy
هرسُ الرَّأس cephalotripsy
هَرَم pyramid, pyramis TA
هُرْمون hormone
هرمونُ الدُّرَيقات parathormone
هرمونٌ عصبيّ neurohormone
هرمونٌ قِشْرَ-كُظْرِيّ adrenocortical h.
هُرْمُونٌ نَباتِيّ phytohormone
هرمونيّ hormonic, hormonal
هرميّ pyramidal
الهرميَّة pyramidalis
هرور cathartic
هِرِّيّ feline
هَرير bruissement, purring tremor, thrill
هَزَّاز vibrator, emaciation
هُزَال emaciation, syntexis, wasting
هزيل emaciated
هستامين histamine
هَسْتَرَة hysteria
هستون histone
هستيدين histidine
هستيريا hysteria
هَشّ fragile, brittle
هَشاشَة fragility
هشاشةُ الأظفار onychorrhexis
هُضامَة digest
هضبة plateau
هَضْم digestion
هضميّ petic, digestive, alimentary
الهفنيَّة Hafnia
هكتو (سابقة) (= $^{2}10$) hecto-
هكسوز hexose
هُلابَة lochia
هُلاس hallucinosis
هِلال crescent
هِلالَة meniscus TA [pl. menisci]
الهلاليّ lunare, lunate, semilunar
هُلام gelatin, jelly
هُلامَة gel, gelatum
هُلامَةٌ مائيَّة hydrogel
هُلامَةٌ مُسْتَمِيْعَة liquogel
هلاميّ gelatinous
هُلْب bristle
هَلَسٌ hallucination
هلسيّ hallucinative, hallucinatory
هلع panic
هَلْوَسَةٌ hallucination
هُلَيل lunula TA [pl. lunulae]
هليوم helium
هليون asparagus
همسة whisper
هَمْهَمَة hum

نقلُ الدَّم الممنَّع immunotransfusion
نقلُ الصَّدرِ للهمس pectoriloquy
نقلُ الفسفوريل transphosphorylation
نقلُ المتيل transmethylation
نَقَه convalescence
نَقِه convalescent
نَقول communicable
نِقْوِيّ medullary
نِقْوِيّ (سابقة) myel(o)-
نِقْوِيٌّ شامل panmyeloid
نِقْوِيُّ المنشأ myelogenous
نِقْوِيَّة myelocyte
نِقْي marrow
نَقِيّ pure
نقيانيّ myeloid
نَقير hilum TA [pl. hila], hilus [pl. hili]
نُقَيْرَة foveola TA [pl. foveolae]
نقيريّ hilar
نَقيصَة deficit
نَقيع infusum, infusion, tisane
نَقيعٌ مَغْلِيّ infusodecoction
نَقيلَة metastasis [pl. metastases]
نَقِيْلَةٌ مِجْهَرِيَّة micrometastasis
نقيليّ metastatic
نقيوم، ورمُ النِّقي myeloma
نقيوم (ورمُ النِّقي) متعدِّد multiple myeloma
نقييّ medullary
نكاس recidivisme
نُكاف mumps
نكس relapse
نكسة recrudescence
نكسةٌ مصليَّة serorelapse
نكفيّ parotid, parotidean
نكيس recidivist
نَمَش [ج: نَمَشات] ephelis [pl. ephelides], freckle, lentigo

نَمَشَة lentigo
نَمَط type
نَمَطٌ إسْوِيّ isotype
نمطٌ أليليّ allotype
نمطٌ بدئيّ prototype
نمطٌ جسديّ somatotype
نمطٌ جينيّ genotype
نمطٌ حلِّيّ lysotype
نَمَطٌ ذاتِيّ idiotype
نمطٌ ظاهريّ phenotype
نَمَطٌ غيرِيّ heterotype
نمطٌ فَرْدانيّ haplotype
نَمَطٌ مِثْلِيّ homotype
نَمَطٌ مَصْلِيّ serotype
نمطٌ نَوَوِيّ karyotype
نمطيّ typical
نمطيَّة stereotypy
نَمِل numb
نُمُوّ growth
النُّمُوُّ المفرط overgrowth
نموذج specimen
نموذجيّ typical
نمّيّ nummular
نُمَيْط subtype
نَهارِيّ diurnal
نُهام bulimia, polyphagia
نِهائِيّ definitive, terminal, ultimate
نِهايَة [ج: نهايات] end, ending, terminatio TA, limb, membrum TA [pl. membra], extremitas TA [pl. extremitates], extremity
نهاية (سابقة) acro-
نِهايَةُ الصَّلاحِيَة (للدواء) expiration
نَهْز ballottement, repercussion
نهم polyphagia
نهود thelarche
نهوز ballotable
نهيج bachypnea

نَوَّاء megakaryocyte, megalocaryocyte, megalokaryocyte
نَواة nucleus
نواةٌ بدائيَّة archikaryon
نَواةُ البَيضَةِ الضِّغْفانِيَّة deuthyalosome
نواةٌ صغريَّة micronucleus
نواةٌ كبريَّة macronucleus
نَواةٌ مُسَنَّنَة dentatum
النَّواجذ wisdom teeth
نواحٍ regiones TA
نوّاس pendulum
نوّاسيّ pendular
نُوام lethargy
نَوبَة [ج: نَوائِب، نُوَب] episode, crisis, seizure, fit
نَوبِيّ critical
نورإبينفرين norepinephrine
نورأدرنالين noradrenaline
نورون neuron, neurone
النَّوسجة Histoplasma
نَوْع species
نَوْعِيّ specific
نوعيَّة specificity
النُّوكارديَّة Nocardia
نوم sleep, somnus
نوم (سابقة) hypno-, somni-
نَوميّ hypnic
نوويّ nuclear
نوويّ (سابقة) caryo-
نوويد nucleotide
نَوًى nuclei
نويّات nucleoli
نُوَيَّة nucleolus
نُوَيْع subspecies
نويّيّ nucleolar
نياسين niacin
النَّيسريّات Neisseriaceae

نفيريٌّ طبليّ tubotympanal
نَفِيْشٌ puff
نُفَيطَة phlyctenula
نفيطيّ phlyctenular
نُفَيْق canaliculus TA [pl. canaliculi]
نُفَيقات canaliculi [sing. canaliculus]
نُفَيقِيّ canalicular
نقاب veil
نُقاص ateleiosis, atelia, ateliosis
النُّقاعيّات infusoria
نَقَّالة stretcher
نَقاهَة convalescence
نقائل metastases
نقب trephination
نَقْبَة cuniculus [pl. cuniculi]
نقرُ العقب heel tap
نُقْرَة fovea TA [pl. foveae]
نِقْرِس gout
نقرسيّ gouty
نقريّ foveal
نَقْص decrease
نقص (سابقة) hypo-
نَقْصُ أدرينالينِ الدَّم
hyposuprarenalemia
نقصُ الإفراز hyposecretion
نَقْصُ الأُكْسِجين anoxia
نَقْصُ أُكْسِجينِ الدَّم anoxemia
نَقْصُ ألدوستيرونِ الدَّم
hypoaldosteronemia
نَقْصُ الألدوستيرونيَّة
hypoaldosteronism
نَقْصُ أَمْلاحِ الدَّم hypoalonemia
نقصُ بروتينِ الدَّم hypoproteinemia
نقصُ بروتيناتِ الدَّم الشَّحميَّة
hypolipoproteinemia
نقصُ بروتيناتِ الدَّم الشَّحميَّةِ بيتا
hypobetalipoproteinemia
نقصُ بوتاسيومِ الدم hypokalemia,
hypopotassemia
نقصُ التَّأكسج hypoxia
نَقْصُ تَأَكْسُجِ الدَّم hypoxemia
نَقْصُ تَثْبيتِ الكالسيوم
hypocalcipexy
نَقْصُ التَّحَسُّس hyposensitivity
نقصُ التَّحمُّل aphoresis
نَقْصُ التَّرْوِيَة ischemia
نَقْصُ التَّصَبُّغ hypopigmentation
نَقْصُ التَّغْذِيَة hypoalimentation,
undernutrition
نقصُ التَّكلُّس hypocalcification
نَقْصُ التَّمَعْدُن hypomineralization
نَقْصُ التَّنَسُّج hypoplasia,
hypoplasty
نقصُ التَّهوية hypoventilation,
oligopnea
نقصُ التَّوتُّر hypotonia, hypotonus
نَقْصُ التَّيَقُّظ hypovigility
نَقْصُ ثُنَائِيِّ أكسيدِ الكربونِ في الدَّم
hypocapnia, hypocarbia
نَقْصُ حَجْمِ الدَّم hypovolemia
نَقْصُ حَديدِ الدَّم hypoferremia,
hypoferrism
نَقْصُ الحَراك hypokinesis
نَقْصُ الحَرَكَة hypomotility
نقصُ الحسّ hypesthesia,
hypoesthesia
نقصُ حسِّ الحرارة
thermohypoesthesia, thermhypesthesia
نقصُ الحسِّ الشِّقِّيّ
hemihypesthesia
نقصُ الحموضة hypoacidity
نَقْصُ الرَّغْبَةِ الجِنْسِيَّة hyposexuality
نقصُ سكَّرِ الدَّم hypoglycemia
نَقْصُ السُّمِّيَّة hypotoxicity
نَقْصُ صُوديومِ الدَّم hyponatremia
نَقْصُ الصِّيغَةِ الصِّبْغِيَّة hypoploidy
نَقْصُ الضَّغْطِ hypotension
نقصُ الضَّغطِ الشِّريانيّ hypotension,
arterial
نقصُ غاما غلوبلينِ الدَّم
hypogammaglobulinemia
نَقْصُ فبرينوجينِ الدَّم
hypofibrinogenemia
نَقْصُ فُسْفاتِ الدَّم
hypophosphatemia, hypophosphoremia
نقصُ الفسفاتازيَّة hypophosphatasia
نقصُ الفسفاتميَّة hypophosphatemia
نَقْصُ القَلَوِيَّة hypoalkalinity
نَقْصُ كالسيومِ الدَّم hypocalcemia
نقصُ الكربيميَّة acapnia, hypocapnia
نَقْصُ الكُرَيَّات hypocytosis
نقصُ الكلسميَّة hypocalcemia
نَقْصُ كلوريدِ الدَّم hypochloremia
نَقْصُ كولستيرولِ الدَّم
hypocholesteremia
نقصُ اللُّعاب hypoptyalism
نَقْضُ السِّنّ odontoclasis
نَقْضُ العَظْم osteoclasia,
osteoclasis, osteophagia
نُقْطَة punctum, point, dot
نقطيّ punctiform
نقطيُّ الشَّكل punctiform
نقع infusion
نقف evisceration
نَقْل conveyance, transfer
نقل (سابقة) trans-
نقلُ الأسيتيل transacetylation
نقلُ الأسيل transacylation
نقلُ الأمين transamination
نقلُ الجرثوم vection
نقلُ الدَّم transfusion
نقلُ الدَّمِ الذَّاتيّ autotransfusion

نصفيَّةُ الجناح Hemiptera
نصول achromia
نصيلةُ التَّلقيح vaccinostyle
نَضائِد rouleaux
نُضْج maturation, maturity
نضح exudation
نَضْحَة [ج: نَضْحات] exudate
نضحيّ exudative
نضيدة rouleau
نطاف spermatozoa
نُطاق zoster
نُطْفَة sperm, spermatozoon, spermatozoa, spermatozoid, zoosperm
نطفةٌ ناضجة spermium
نطفيّ spermatozoal
نطفيّ (سابقة) spermato-, spermo-
نطقٌ مفكّك staccato speech
نَطْل douche
نطيقة zonula, zonule
نظّارات glasses
نظّاراتيّ optician
نظّارة spectacles
نَظافَة hygiene
نِظامٌ سُلوكِيّ discipline
نِظامٌ غِذائِيّ diet
نظامُ المقاديرِ العلاجيَّة posology
نظاميّ systematic, normal
نِظاميَّة normality
نظريّ theoretical
نَظَرِيَّة theory
نَظْم rhythm
نظمٌ إضافيّ parasystole
نَظْمٌ بَيولوجيّ biorhythm
نظميّ rhythmical
النَّظْميَّة rhythmicity
نَظِير isotope
نظير (سابقة) para-
نَظِيرٌ إِنْزِيمِيّ isozyme, isoenzyme
نظيرُ التراخوما paratrachoma
نظيرُ الزُّحار paradysentery
نظيرُ الصدفية parapsoriasis
نظيرٌ مشعّ radioisotope
نظيرُ النّاعور parahemophilia
نظيرةُ التِّيفيَّة paratyphoid
نظيرةُ القولونيَّة paracolobactrum
نظيرةُ النَّواة paranucleus
نظيرةُ النُّويَّة paranucleolus
نُعاس drowsiness, drowsing
نَعِر bleeder
النَّعَرة Tabanus
نَعْسان drowsy
نعناع، نعنع peppermint
نعور hemophiliac
نُعوظ erection
نَعوظِيَّة erectility
نَغَف myasis, myiasis
النَّغفُ العينيّ ophthalmomyiasis
نغمة tone
نُفاخ emphysema
نُفاخٌ قصبيّ bronchoemphysema
نفّاخة balloon
نُفاخيّ emphysematous
نَفَاد depletion, penetration
نفّاذ penetrating
نَفاذ penetrance
نِفاس lying-in, puerperium
نِفاسيّ puerperal
نفاط phlyctenosis
نفاطانيّ phlyctenoid
نُفاطة phlyctena
نُفاطيّ phlyctenar, phlyctenular
نَفْث expectoration
نَفْثُ الدَّم haemoptysis, hemoptysis
نفحة effluvium
نَفْخ ballooning, insufflation, insuffocation, inflation
نَفْخَة murmur, souffle
نَفَس breath
نَفْس psyche
نفس (لاحقة) -pnea
نُفَساء puerpera
نفسانيّ psychic, psychical
نفسانيّ (سابقة) psycho-, psych-
نفسيّ mental, psychic, psychical
نفسيّ (سابقة) psycho-, psych-
نفسيٌّ بدنيّ psychosomatic
نفسيٌّ حركيّ psychomotor
نَفْسِيُّ المَفْعول psychoactive
نَفْسِيُّ المَنْشَأ psychogenic, psychogenous
نَفْسِيَّة mentality
نفصة قلبيَّة strocke output
نَفَضَان twitching
نفضة jerk, twitch
نفط pertroleum
نَفْطَة blister
نفق canalis TA, tunnel
نَفَق (تَمُرُّ فيهِ أوعِيَةٌ أو أعْصاب) [ج: أَنْفاق] canal, canalis TA [pl. canales], duct, ductus TA [pl. ductus]
نَفَقَة expense
نَفُوذ permeable
نَفوذِيَّة permeability
النَّفي negation
نَفيح (تفريغ توصيلي لتيار عالي الفولطية) emanation, effluve
نَفير eustachium, otosalpinx, salpinx, tuba TA, tube
نفيريّ tubal
نفيريّ (سابقة) syringo-, tubo-, salpingo-
نفيريٌّ بلعوميّ salpingopharyngeal

نَدْرَةُ المُحَبَّبات — agranulocytosis, hypogranulocytosis

نُدْفَة — flocculus TA, floccule

ندوة — panel

نذير — precursor

نرجسيّ — narcissistic

النَّرجسيَّة — narcism, narcissism, autophilia

نزّ — oozing

نزُّ الإحليلِ الدَّمويّ — urethrostaxis

نزٌّ دمويٌّ معديّ — gastrostaxis

نزُّ اللِّثة — ulorrhea

نزٌّ مصليّ — exoserosis

نزّافة — vampire

نزائع — mental set

نَزْح — drainage

نزر (سابقة) — oligo-

نَزْع — agony, stripping

نَزْعُ الأعصاب — enervation

نَزْعُ الأكسِجين — deoxygenation

نَزْعُ الأنْبُوب — detubation, extubation

نَزْعُ الصِّمَّة — embolectomy

نَزْعُ القُنَيَّة — decannulation

نَزْعُ الكَرْبُوكسيل — decarboxylation

نَزْعُ الميثيل — demethylation

نَزْعُ الهيدرُوجين — dehydrogenation

نزعة — trend

نزف — bleeding, hemorrhage, haemorrhagia

نزف (لاحقة) — -rhage, -rrhage, -rrhagia

نزفُ الإحليل — urethrorrhagia

نزفٌ أذنيّ — othemorrhea, otorrhagia

نزفٌ أنفيّ — rhinorrhagia, epistaxis

نزفٌ بلعوميّ — pharyngorrhagia

نزفٌ ثانويّ — posthemorrhage

نزفٌ ثديّ — mastorrhagia

نزفٌ حالبيّ — ureterorrhagia

نزفٌ حلميّ — thelorrhagia

نزفٌ دماغيّ — encephalorrhagia

نزفٌ رحميّ — metrorrhagia

نزفٌ رحميٌّ طمثيّ — metromenorrhagia

نزفٌ رغاميّ — tracheorrhagia

نزفٌ سرِّيّ — omphalorrhagia

نزفُ السِّنّ — odontorrhagia

نزفٌ سنخيّ — phatnorrhagia

نزفٌ عظميّ — osteorrhagia

نزفٌ قصبيّ — bronchorrhagia

نزفٌ كلويّ — nephrorrhagia

نزفُ اللِّثة — ulemorhagia, ulorrhagia

نزفٌ مبيضيّ — oophorrhagia

نزفُ المثانة — cystorrhagia

نزفٌ مستقيميّ — proctorrhagia

نزفٌ معديّ — gastrorrhagia

نزفٌ معويّ — enterorrhagia

نزفٌ مهبليّ — colporrhagia

نزفٌ وريديّ — phleborrhagia

نزفيّ — hemorrhagic

نَزْلَة — catarrh

نزلةٌ أذنيَّة — otocatarrh

نزلةٌ مثانيَّة — cystorrhea

نَزْلَةٌ وافِدَة — grippe, influenza

نَزْليّ — catarrhal

نَزُوف — bleeder

نَزيل — inmate

نساوة — amnesia

نساويّ — amnesic, amnestic

نِسَائيّ — gynecologic

نسائيّ (سابقة) — gyneco-, gyn-

النِّسَائيَّات — gynecology

نِسْبَة — ratio, rate, relation

نسبةُ التَّغيُّب — absenteeism

نستاين — nystain

النُّسُجيَّات — histology, microanatomy

نسل — latex

نَسْل — progeny

نسلُ التِّين — léche de higueron

نسلرة — nesslerization

نَسًى — sciatica

النَّسىٰ (عرق النَّسا) — sciatica

نَسيج — tissue

نسيجٌ خلاليّ — interstitium

نَسيجَة — tela TA

نسيجيّ — tissular

نسيجيّ (سابقة) — hist (o)-, histio-

نَسيلَة — clon, clone

نَسيليّ — clonal

نَشا — amylum, starch

نُشاء — amylosis, amyloidosis

نشاط — activity

النَشاطُ الإشْعاعِيّ — radioactivity

نَشْبَة — ictus

نشرُ السِّنّ — odontotomy

نشوء — genesis

نشوءٌ حيويّ — biogenesis

نَشْوانِي — amyloid

نَشوق — inhalant

نشويّ — amylaceous

نشويّ (سابقة) — amylo-

نَشيط — active

نصف (سابقة) — semi-

نصفُ القطر — radius

نِصْفُ الكُرَة — hemisphaerium [pl. hemisphaeria], hemisphere, hemispherium

نصفُ نظاميّ — seminormal

نصفُ نفوذ — semipermeable

نصفيّ (سابقة) — hemi-

نصفيٌّ جانبيّ — hemilateral

نصفيٌّ الزَّيجوت — hemizygous

ناقلةُ الأمين transaminase
ناقلةُ الأمينِ الأسبرتيّة (أسات) SGOT (= ASAT)
ناقلةُ الأمينِ الألانينيّة (ألات) SGPT (= ALAT)
ناقلةُ البيتيد transpeptidase
ناقلةُ الغلوكوزيل glucosyltransferase
ناقلةُ الكربوكسيل carboxyltransferase
ناقلةُ الكيتول transketolase
ناقلةُ المتيل methyltransferase
نَاقِهٌ convalescent
نَامُوْس mosquito
نامِيَةٌ مُوقِيَّة encanthis
نانو (سابقة) ($10^{-9}$) nano-
نَاهِض، نَاهِضَة agonist, agonistic
نَائِبَة episode
نبابيتُ الشَّبكيَّة retinal rods
نباتيّ botanic, vegetal, vegetable
نباتيُّ الغذاء vegetarian
نبّاذة ultracentrifuge
نبخ alastrim
النَّبرة Oestrus
نبشُ القبر exhumation
نَبْشُ المَيِّت exhumation
نبض pulse, pulsus
نبضان pulsation
نبضيّ (سابقة) sphygmo-
نَبُّوت rod
نَبُوْذ disposable
نُبَيْب tubule, tubulus TA
نبيبٌ عصبيّ neurotubule
نُبَيْبِيّ tubular
نُبَيْبِيٌّ عنقوديّ tubuloracemose
نُبَيْبِيٌّ عنبيّ tubuloacinar
نُبَيْبِيٌّ كيسيّ tubulosaccular
نَبيت flora

نَبيتٌ مِجْهَرِيّ microflora
نِتَاج output
نتح transpiration
نترات nitrate
نترتة nitrification
نَتْرَجَة nitrogenization
نترزة nitrosification
نترو (سابقة) nitro-
نتروجين nitrogen
نتروجينيّ nitrogenous
نِتروغليسرين nitroglycerin
نتريت nitrite
نَتْف epilation
نَتِن fetid, septic
نَتَنٌ fetor
نَتَنُ الأنف ozena
نتوء apophysis
النُّتوءُ الإبريّ styloid process
نُثْرَة philtrum TA
نَجاعَة efficacy
نَجْم star
نَجْمَة star
نجموم، ورمٌ نجميّ astrocytoma
نجميّ stellate
نجميّ (سابقة) astro-
نَجيج discharge
نُجَيْمَى asterion TA
نحاس copper
نحيف (سابقة) lepto-
نِخاب epicardium
النُّخاع medulla TA
النُّخاعُ الشَّوكيّ m. spinalis TA
النُّخاعُ المستطيل (= البصلة) m. oblongata
نُخاعِيّ myelic, medullary, myeloid, rachial, rachidial, rachidian, spinal, spinalis
نخاعيّ (سابقة) myelo-, myel-, spino-

نخاعيٌّ بصليّ spinobulbar
نخاعيٌّ قشريّ spinocortical
نخاعيٌّ مخيخيّ spinocerebellar
نخاعين myelin
نخاعينيّ myelinated
نُخالَة bran
النُّخاليَّة pityriasis
النُّخامى pituitary, hypophysis
النُّخامى العصبيَّة (الخلفيَّة) neurohypophysis
النُّخامى الغدِّيَّة adenohypophysis
نُخَامِيّ hypophyseal, hypophysial, pituitary
نُخَامِيَّة hypophysis TA, pituitary
نُخَامِيَّةٌ أماميَّة antehypophysis, antepituitary, anteropituitary
نُخَامِيَّةٌ عَصَبِيَّة neurohypophysis TA
نُخَامِيَّةٌ غُدِّيَّة adenohypophysis
نَخَر decay, necrosis
نخرٌ دهنيّ steatonecrosis
نخرُ السِّنّ odontonecrosis
نخرُ الشَّحم adiponecrosis
نخرٌ شريانيّ arterionecrosis
نخرٌ شرينيّ arteriolonecrosis
نخرٌ شعاعيّ radionecrosis
نخرُ العظم osteonecrosis
نخريّ (سابقة) necro
نخز tingling
نخل sieving
نخيف uraniscolalia
نَدَاوَة moisture
نَدْبَة cicatrice, cicatrix [pl. cicatrices], scar
ندبيّ cicatricial
ندبيّ (سابقة) ule-, ulo-
ندرةُ اللُّعاب aptyalia, aptyalism
نَدْرَةُ اللِّمْفاوِيَّات alymphocytosis

الميعة — styrax
ميكانيكيّ — mechanical
الميكعة — vomer TA
ميكعيّ — vomerine
ميكعيٌّ أنفيّ — vomeronasal
ميكعيٌّ قاعديّ — vomerobasilar
مَيْل — inclination, obliquity
مَيْلٌ شدقيّ — buccoclination
مَيَلان — declination, inclination
ميلانُ الحوض — inclinatio pelvis TA
ميليّ (سابقة) ($10^{-3}$) — milli-
ميلين — myelin
ميلينيّ — myelinated
ميناء [أسنان] — enamel, enamelum TA
ميناؤوم — ameloblastoma, adamantinoma
مينائيّ — adamantine
ميوزين — myosin
ميوغلوبين — myoglobin

## ن

النّاب — cuspid, canine
نابِتَة — vegetation
نابتةٌ عظميَّة — osteophyte
نابتةٌ عظميَّةٌ إبريّة — stylosteophyte
نابتةٌ عظميَّةٌ رباطيَّة — syndesmophyte
نابتةٌ غضروفيَّة — chondrophyte
نابِذ — centrifugal
نابرةٌ أنفيَّة — agger nasi
نابض — pulsatile, pulsating, throbbing
نابوتٌ بَرَّانيّ — epiphyte
نابِيّ — canine
نابيُّ الشَّكل — caniniform
ناتالوين — nataloin
ناتج — product, resultant
ناتجٌ ثانويّ — by-product
ناتِح — eccrine
نَاتِفٌ — epilatory
ناتِئ — processus TA, process
ناتِئِيّ — apophysis TA, apophysary, apophyseal, apophysial, apophysiary
ناجع — efficacious
ناحِل — gracile
ناحيّ — regional
ناحِيَة — regio TA, region
ناخِر — necrotizing
ناردين — valeriana
نازِعةُ الأمين — deaminase
نازِل — descendens TA, descending
ناسور — fistula [pl. fistulas or fistulae], syrinx
ناسورٌ لعابيّ — sialosyrinx
ناسوريّ (سابقة) — syringo-
ناشِبَة — hapten
ناشِز — outlier
ناشِزَة — protuberance, protuberantia TA
ناشِط — active
ناصِف — median, medianus TA
ناصِفُ الجِسْم — mesion, median plane
ناصِفُ الظَّهر — dorsomedian
ناصِل — achromic
نَاصِيَة — sinciput TA
ناضِج — mature
ناطِفُ الحوت — spermaceti
ناظِم (لاحقة) — -stat
ناظِمُ التَّيار — rheostat
ناظِمُ الحرارة — thermostat
ناظِمُ الشَّحم — adipostat
ناظِمُ الشَّهيَّة — appestat
ناظِمُ القرّ — cryostat
ناظِمٌ كيميائيّ — chemostat
ناظِمَة — pacemaker, pacer
نَاعِس — drowsy
ناعِظ — erectile
نَاعور — hemophilia
ناعورٌ كاذب — pseudohemphilia
ناعورٌ وعائيّ — angiohemophilia
ناعوريّ — hemophilic
نافذ — penetrating
نافِذَة — fenestra TA, window
نَافِصَة — detrusor TA
نافِض — chill
النّاق — crena ani
نَاقِبَة — bedsore, decubitus ulcer
ناقص — incomplete
ناقص (سابقة) — hypo-
ناقصُ الإحساس — hyposensisitive
ناقِصُ التَّأكسُج — hypoxic
ناقصُ التَّنسُّج — hypoplastic
ناقصُ التَّوتُّر — hypotonic
ناقصُ الصِّباغ — hypochromic
ناقصُ الضَّغط — hypobaric
ناقصُ ضغطِ الدَّم — hypotensive
ناقِضُ العظم — osteoclastic
ناقِضَةُ السِّنّ — odontoclast
ناقضةُ العظم — myeloplax, osteoclast, osteophage
ناقضةُ الغضروف — chondroclast
ناقضةُ النُّسج — histoclastic
ناقِل — conductor, deferens, deferent, vector
ناقِلُ الجرثوم — vector
ناقِلُ الكيلوس — chyliferous
ناقِلُ المنيّ — seminiferous
ناقلة — transferase
ناقلةُ الأسيتيل — acetyltransferase
ناقلةُ الأسيل — transacylase
ناقلةُ الألدول — transaldolase
ناقلةُ الأميدين — transamidinase

موسّعةُ الفؤاد — cardiodilator
مُوَسْوِس — obsessive
موسوم — labelled
موسين — mucin
موسينٌ عظميّ — osseomucin, osseomucoid
مُؤَشِّر — indicator
مَوْشُوْر — prism
موشورانيّ — prismoid
موشوريّ — prismatic
موصَدَة — autoclave
مُوَصِّل — communicans, conductive, conductor
مَوْصِل — junction, junctura TA [pl. juncturae]
موصلٌ ليفيّ — synarthrosis
مُوَصِّلِيّة — conductivity
مَوْصُوْفات — inscription
مُوصًى باستِعْمالِه — indicated
مَوضِع — locus TA [pl. loci], location, situs, site
موضع (سابقة) — topo-
مُوَضِّعَة — locator
مَوضِعِيّ — local, topical
مَوضوعِيّ — objective
موطن — habitat
مَوْطُوْنَة (مِنْطَقَة) — endemic
مُوَظَّف — employee
موق — canthus
مُؤَقِّت — interim, provisional, timer
موقظ — agrypnode, agrypnotic
موقف — station, attitude
موقيّ (سابقة) — cantho-
مُؤَكْسَج — oxygenated
مُؤَكْسِج — oxygenating
مؤكسدةٌ مرجعة — oxidoreductase
مول — mol
مَوْلِج — introitus TA
مولِّد — accoucheur
مولِّد (سابقة) — -genic, -genous
مولِّدُ الإنزيم — zymogen
مُوَلِّدُ البرُوثْرُومبين — prothrombinogen
مولِّدُ البِلَّغرة — pellagragenic
مولِّدُ التَّحمُّل — tolerogen
مُوَلِّدُ الحَرارَة — calorifacient, calorific, calorigenetic, calorigenic, thermogenic
مولِّدُ الحرور — calorifacient, calorigenic
مولِّدُ الحمض — acidogenic
مولِّدُ الرَّبو — asthmogenic
مولِّدُ الروماتيزم — rheumatogenic
مُوَلِّدُ السُّكَّرِيّات — carbohydrogenic
مولِّدُ السُّمّ — toxogen, toxicogenic, toxigenic
مُوَلِّدُ الطّاهِيَة — opsonogen
مُوَلِّدُ الكِلْس — calcific
مُوَلِّدٌ كِلْسِيّ — calcific
مولِّدُ الكِيتون — ketogenic
مولِّدُ اللَّقاح — vaccinogenous
مُوَلِّدٌ للحُمَّى — pyrogen
مولِّدُ اللَّون — chromogen
مُوَلِّدُ الهَيالين — hyalinogen
مُؤَلْكِل — alkylating
مُؤْلِم — algesic, algesiogenic, algetic, algogenic, dolorosa
موليّ — molar
موم — adipocere
مومس — prostitute
مُؤَنَّث — feminine
مُؤَنَّف — acuminate, fastigatum
مَوَهٌ — hydrops
مَوَهٌ (سابقة) — hydr-, hydro-
موهُ التَّأمور — hydropericardium
موهُ الدَّم — hydremia
مَوَهُ الرَّأس — hydrocephalus, hydrocephaly
موهُ الرَّأسِ المسنَّم — oxyhydrocephalus
مَوَهُ الرَّحِم — hydrometra
مَوَهُ السَّلَى — hydramnion, hydramnios
موهُ الصَّدر — hydrothorax
مَوَهُ القَضيب — hydrophallus
موهُ الكلوة — hydronephrosis
موهُ الكلوةِ القيحيّ — hydropyonephrosis
مَوَهُ الكُلْيَة — nephrydrosis
مَوَهٌ مَفصِلِيّ — hydrarthrosis
مَوَهُ المُقْلَة — hydrophthalmia, hydrophthalmos, hydrophthalmus
مؤهِّب — predisposing
مُؤَهَّل — competent
مُؤَهَّلٌ مَناعِيًّا — immunocompetent
موهَّن — attenuated
مويجة — microwave
مويه — aquula
مِئْزَر — apron
مَئِيْضَة، مُسْتَقْلَب — metabolite
مياسر — laevo-, levo-
مَيالين — myelin
ميتا (سابقة كيميائيّة) — meta-
ميتانول — methanol
ميحاد — monad
مَيْدَان — domain, field
مَيْز — resolution
مِيْزَاء — collimator
ميزاب — gutter
ميزابة — semicanalis TA, groove
ميزان — balance, scale
مُيَسِّر — facilitator, facilitatory
ميسِّر (سابقة) — laevo-, levo-
ميسم — label, tag

مهارة skill
مَهْبِط cathode
مهبطيّ cathodal, cathodic
مهبل vagina TA
مهبليّ vaginal
مهبليّ (سابقة) colpo-, colp-, elyto-, coleo-
مهبليٌّ بطني vaginoabdominal
مهبليٌّ شفريّ vaginolabial
مهبليٌّ صفاقيّ vaginoperitoneal
مهبليٌّ عجانيّ vaginoperineal
مهبليٌّ فرجيّ vaginovulvar
مهبليٌّ مثانيّ vaginovesical
مهتزّ vibratory
مَهْد crib
مهدَّب ciliated
مهدَّد threatened
مُهَدِّئ sedative, tranquilizer
مهروع hysterical
مهزاز vibrometer
مَهَق albinism, albinismus, albinoidism, albinoism
مهلّس hallucinogen
مُهَلْوِس hallucinogen
مِهْماز calcar, spur, ergot
مهمازيّ calcarine
مِهْنِيّ occupational, professional
مَهْووس maniac, manic, maniacal
مهووسٌ بالعظمة megalomaniac
مهيِّج irritant
مهيِّجٌ مضادّ counterirritant
المواء (متلازمة) cri du chat
موات gangrene, thanatosis
مواتيّ gangrenous
موادُّ سِلُّلوزيّة roughage
مَوَادُّ كيميائية chemicals
مؤازر synergistic
مُوازَنَة equilibration
مواشير prismata
موافق compatible
مُوافَقَة consent
مواقعةُ البهائم bestiality
موانعُ الاستعمال contraindications
مَوت death
الموت exitus
المَوْتُ الخَلَويُّ المُبَرْمَج apoptosis
موتِّر tonic
موتِّرُ العضل myotatic
موتِّرٌ وريديّ venopressor
موتِّرٌ وعائيّ vasopressor
موتِّرة tensor
مُؤْتَمَر conference
موتيّ (سابقة) necro-, thanato-
الموثة، البروستاتة prostate, prostata TA
مؤثِّر دوائيًّا pharmacodynamic
موثَّق certifiable
مَوثوقِيَّة confidence
موثيّ prostatic
مُوجِب positive
مَوْجَة wave
موجِّه (سابقة) -tropic, - tropin
موجِّهٌ جسديّ somatotropic
موجِّهُ قشرِ الكظر adrenocorticotropic
موجِّهٌ قشريّ corticotropic
موجِّهُ الكظر adrenotropic
موجِّهُ لبِّ الكظر adrenomedullotropic
موجِّهٌ للأحشاء viscerotropic
موجِّهٌ للجهازِ المستقلّ autonomotropic
مُوَجِّهٌ للخلايا cytotropic
موجِّهٌ للدَّرقيَّة thyrotropic
موجِّهٌ للعصب neurotropic
موجِّهٌ للغددِ التناسلية gonadotrophic, gonadotropic
موجِّهٌ للمبهم vagotropic
موجِّهٌ للودِّيّ sympathicotropic
موجِّهة (لاحقة) -tropic, - tropin
موجِّهةٌ جسديَّة somatotropin
موجِّهةُ الغدد التناسلية gonadotrophin, gonadotropin
موجِّهةُ قشر الكظر adrenocorticotropin
موجِّهةٌ قشريَّة corticotropin
موجود present
مَوجودات findings
مَوْحُوْد monomer
موحوديّ monomeric
مؤخَّرُ الرّأس occiput
مودِق estrogen
مودون achondroplastic
مؤذٍ noxious
مُوَذِّم edemagen, edematous
مُؤَرِّج allergenic
مَوْرِد resource
مورفينيَّة morphinism
مُؤَرِّق agrypnode, agrypnotic
مؤرِّق insomniac, insomnic
الموركسيلة Moraxella
مورِّم tumefacient
مَوروث inherited
مُؤَسَّسَة institution
مُوَسِّع dilatator, dilator TA, expander, bougic
موسِّعُ القصبات bronchectasic
موسِّعٌ قصبيّ bonchodilator
مُوَسِّعٌ للأوْعِية vasodilator
موسِّعٌ للحدقة mydriatic
مُوَسِّعٌ للقَصَبات bronchodilator
مُوَسِّعٌ مُشَرَّبٌ بالدَّواء cereolus
موسِّعٌ وعائيّ vasodilator
موسِّعة dilatator

| | |
|---|---|
| مِنظارُ الزّاوِيَة | gonioscope |
| منظارُ السِّينيّ | sigmoidoscope |
| منظارُ الشَّبكيَّة | retinoscope, skiascope |
| منظارُ الشَّرج | anoscope |
| منظارُ الصِّفاق | peritoneoscope |
| منظارُ الصُّوَرِ الشُّعاعيَّة | negatoscope, viexing box |
| منظارُ الطَّيف | spectroscope |
| منظارُ العين | ophthalmoscope |
| منظارُ الغار | antroscope |
| مِنظارُ القاع | funduscope |
| منظارُ قاعِ العين | funduscope, ophthalmofundoscope |
| منظارُ القصبات | bronchoscope |
| منظارُ القطع | resectoscope |
| منظارُ القولون | colonoscope |
| مِنْظارُ كَشْفِ السِّيادَةِ العَينِيَّة | manoptoscope |
| مِنْظارُ الكُلْيَة | nephroscope |
| منظارُ المثانة | cystoscope |
| منظارٌ مُجَسِّم | stereoscope |
| منظارُ المريء | esophagoscope |
| منظارُ المستقيم | proctoscope, rectoscope |
| منظارُ المعدة | gastroscope |
| منظارُ المهبل | colposcope, vaginoscope |
| منظارُ النَّفير | salpingoscope |
| مَنْظَر | appearance, aspect |
| منظرٌ تاجيّ | mitralization |
| مُنَظِّف | abstergent, detergent |
| مُنَظِّم | organizer |
| مُنَظِّمُ التَّناضُح | osmoregulator |
| مُنَظَّمَة | organization |
| مُنَظَّمةُ الصِّحَّةِ العالميَّة | World Health Organization (W.H.O.) |
| مَنظُومَة | array |
| مَنْعُ الحَمْل | contraception |
| منعاش | resucitator |
| منخر | choana |
| مَنْعَر (قِمْعُ الأَنْفَع) | choana TA |
| مُنْعَزِل | discrete |
| مُنَعِّش | analeptic |
| مُنْعِش | refresher |
| مُنْعَطِف | circumflex, circumflexus |
| مُنْعَكِس | reflected |
| مُنْعَكَس | reflex |
| مُنْعَكَسٌ وعائيّ | vasoreflex |
| منعور | hemophiliac |
| المنغلف | intussusceptum |
| منغنيز | manganese |
| مُنْغوليَّة | mongolism |
| مِنْفاخ | insufflator |
| مِنْفاس | respirator |
| منفتح | patent |
| منفِّث | expectorant |
| منفجر | explosive |
| منفحة | rennet |
| منفِّر | repellent |
| مُنَفِّرُ البَعوض | culicifuge |
| مُنْفَرِزَة | holocrine |
| منفِّط | vesicant, blistering |
| منفعل | passive |
| منقار | beak, rostrum TA |
| مِنْقارِيّ | rostralis |
| منقاريُّ الشَّكل | rostriform |
| منقب | bur, trephine |
| مِنْقَبٌ كَهْرَبِيّ | electrotrephine |
| منقَّط | punctate |
| منقطع | interrupted |
| منقلبٌ للخلف | retroverted |
| مَنْقوص | compromised |
| مَنْقوصُ المَناعَة | immunocompromised |
| منقوع | concoction |
| منقولٌ بالبرغوث | flea-borne |
| منقولٌ بالقراد | tick-borne |
| منقولٌ بالماء | water-borne |
| مَنْقُولٌ جِنْسِيًّا | venereal |
| منكب | shoulder |
| منكبيّ (سابقة) | omo- |
| منمٍّ جسديّ | somatotrophic |
| منمِّي الجسد | somatotrophic |
| المنمِّية (لاحقة) | -trophic, trophin |
| مِنْهاجٌ دِراسِيّ | curriculum |
| مَنْهَجٌ دِراسِيّ | discipline |
| منهجيّ | systematic |
| مَنَوانِيّ | spermatoid |
| منّوز | mannose |
| منوطٌ بالتُّوتة | thymus-dependent |
| مُنَوِّم | dormifacient, hypnogenetic, hypnogenic, hypnogenous, somnifacient, somniferous, soporiferous, soporific |
| مُنَوًّى | nucleated |
| منويّ | seminal, spermatic |
| منويّ (سابقة) | spermo-, spermato |
| منيّ | semen, sperm |
| منيٌّ حيُّ النِّطاف | zoospermia |
| منيٌّ مدمًّى | hemospermia |
| منِّيتول | mannitol |
| متيطقة | zonula |
| مَنِيع | immune |
| مُنَيِّم | hypnotist |
| منيهوت | cassava |
| منّيوم | seminoma, spermocytoma |
| المهاد | thalamus TA |
| المهادُ التّالي | metathalamus TA |
| مهاديّ | thalamic |
| مهاديٌّ حلميّ | thalamomamillary |
| مهاديٌّ سقيفيّ | thalamotegmental |
| مهاديٌّ عديسيّ | thalamolenticular |
| مهاديٌّ قشريّ | thalamocortical |

مناعةٌ مصاحِبة premunition

مَناعِيّ immune, immunologic, immunological

المناعيات immunology

مُنافِر incompatible

مُناقَشَة discussion

مَنام dream

مناميّ oneiric, oniric

مُناهَضَة antagonism, antergia, antergy

مُناهِضَة antagonist, antagonistic, antergic

مناورة maneuver

مُنَاوِع specific

مُنَاوِعٌ للزُّمرة، خاصٌّ بزمرةٍ معيَّنة group-specific

مُنَاوِعٌ للنَّوع، خاصٌّ بنوعٍ دون غيره species-specific

مناوعة specificity

مِنْبَاهٌ stimulator

مِنْبَذَة centrifuge

مِنْبَذَةٌ فائقة ultracentrifuge

منبسطٌ جزئيًّا semisupine

مُنْبَطِح procumbent

مُنَبِّه stimulant, stimulus [pl. stimuli]

مُنَبِّهُ المَناعَة immunostimulant

مُنْتَبِذ heterotopic, ectopic

منتج productive

مُنْتِجُ الكالسيوم calcigerous

مُنْتِجٌ للذُّكور androgenous

المنتِّرة Nitrosomonas

منترت nitrifying

المنترتة Nitrobacter

المنترزة Nitrosococcus

منتش germinative, germinal

مُنْتَصَف middle

مُنْتَظِرَةُ الولادَة expectant

منتظم regular

مُنْتَقٍ للقَلْب (مُنْتَقِي للقَلْب) cardioselective

مَنْتوجٌ ثانَوِيّ byproduct

مَنْثُول menthol

مُنْجَذِبٌ للمُماثِل homosexual

مِنْجَل falx TA [pl. falces]

منجليّ falciform

مِنْحات carver

منحازٌ للدَّرقيَّة thyrotropic

منحدر clivus TA, slope

منحرف invert

منحشر impacted

مُنْحَنًى curve

مَنْخَر naris, nostril, nares TA

منخرب honycombed

منخل sieve, screen

منخمص atelectatic

مُنَدِّب cicatrizant

مندليّ mendelian

مندمجُ الصَّدرين thoracopagus

مِنْديل napkin

مُنْذِر premonitory

مَنْزَح drain

مَنْزِلِيّ domiciliary

منزوعُ الملح salt-free

منسب index

مُنَسَّج histogram

المنسجة histiocyte, histocyte

منسوج texture

المنسونيَّة Mansonia

مَنْشَأ origin

المنشأ (لاحقة) -gen, -genic, -genous

منشأُ الحركة kinetoplast

منشأُ السَّوط blepharoplast

منشأُ اللِّقاح vaccinogen

منشار saw

منشاريّ serrated, serratus

مُنَشِّط activator

المنشقَّة Schistosoma

مِنْشَقَة inhaler, inhalator

مَنشور prism

مُنشِئُ الحمر erythrogenic

مِنْصَب tripod

مُنْصَبِغ pigmented

مَنْصِف mediastinum TA

منصفيّ mediastinal

منضدة table

منطر monitor

منطِّف spermatogenic, spermatogenous

مِنْطَقَة zona TA [pl. zonae], zone

مِنطَقَةٌ صِحِّيَّة district

مَنْطِقِيّ rational

مِنْطَقِيّ zonal

مِنْظار speculum [pl. specula], scope

منظار (لاحقة) -scope

منظارُ الإحليل urethroscope

منظارُ الأذن auriscope, otoscope

منظارُ الألياف الزُّجاجيَّة fibroscope

مِنْظارُ الأمْعاء enteroscope

منظارُ الأنف nasoscope, rhinoscope

مِنْظارُ البَطْن laparoscope

منظارُ البطينات ventriculoscope

منظارُ البلعوم pharyngoscope

منظارُ التَّألُّق fluoroscope

منظارُ التَّراصّ agglutinoscope

منظارُ جوفِ البطن laparoscope, peritoneoscope

منظارُ الحصاة lithoscope

منظارُ الحنجرة laryngoscope

منظارُ الحنجرةِ المسخِّن thermolaryngoscope

منظارٌ داخليّ endoscope

منظارُ الذَّبذبة oscilloscope

مُلَبَّسَة dragee
المُلَبِّنات Lactobacillaceae
المُلَبِّنَة Lactobacillus
مُلَبِّنَة lactobacillus
ملت malt
ملتاز maltase
ملتبس ambiguous
الملتحمة conjunctiva
مُلْتَحِمِيّ conjunctival
مُلْتَقًى congress
مُلْتَوٍ spirochetal
ملتوز maltose
الملتويات Spirochaetaceae
الملتوية Spirochaeta
مُلْتَوِيَة spirochete
ملجَّف cupped
مَلِح halophilic
ملح sal, salt
ملحُ البارود nitre
مُلْحَقات adnexa, annexa
مُلْحَقاتِيُّ المَنْشأ adnexorganogenic
مَلْحَم jugum TA [pl. juga]
مِلْحِيّ saline
الملحيُّ الفيزيولوجيّ physiological saline
مُلَخَّص abstract
ملزنة conglutinin
ملص علويّ upshot
مُلَطِّف palliative
ملعقة spoon
ملعقةُ حساء tablespoon
ملعقةُ شاي teaspoon
مُلْغَم amalgam
مُلْغَمٌ خُماسِيّ quinary amalgam
ملفّ file, coil
ملفَّف convoluted
مِلْقاط clamp
ملقِّح vaccinator

ملقِّحة vaccinator
مِلْقَط forceps TA
المَلْقُوَّة Ancylostoma, Ankylostoma
ملكة faculty
ملل taedium
مَلْمَح [ج: قَسَمات، مَلامِح] feature
ملهب burner
مُلَوِّث contaminant
ملوق spatula
مُلَوِّن stain, dye
مُلوِّنُ الشَّحم lipochrome
مُلَوِّنُ غرام gram-stain
مُلَوِّنٌ مُبايِن counterstain
مَلْوِيّ spiral
مُلْئِم adapter, adaptor
مليس molluscum
مليسا Melissa
مليساء molluscum
مَلِيص stillborn
مُلَيْطَة cementicle
مليِّن aperient, laxative, demulcent
مماثل homologous, homologue
مُمارِس practitioner
مُمارَسَة practice
ممال slant
مُمْتَزّ adsorbent
مُمْتَزٌّ مَناعِيّ immunosorbent
ممتَّل methylated
ممتلك proprietary
ممثوث seborrheic, seborrhoic
مُمَحْفَظ encapsulated, encapsuled
ممدِّد extensor
ممرّ passage
مُمْرِض pathogen, pathogenic
مُمْرِضٌ للأَمْعاء enteropathogen
مُمَرِّضَة nurse
ممرور bilious

ممروق hypochondriac
ممزوج mixed
ممساك tongs
مِمْسَك holder
المَمْسودات Nematoda
مِمْشَطُ عظمِ العانة perten ossis pubis
ممشوقة leptomonas
ممصّ pipet, pipette
مِمَصٌّ خَلَوِيّ cytopipette
ممصٌّ صغريّ micropipet
ممصٌّ مستدق ultramicropipet
مِمَصٌّ مِكْرَوِيّ micropipet
ممغطس paramagnetic
ممغوص colicky
مُمْكِنُ القِياس measurable
مُمْكِنُ المُعالَجَة medicable
مملكة kingdom
مُمَنَّع immune
مَمْنوعُ الاسْتِعْمال contraindicated
مُمِيْت fatal, lethal, mortal
مُمَيِّز characteristic
مميِّزة characteristic
مميِّع liquefacient, colliquative
مميل deflection
منْ بيضتين binovular, biovular
منْ كلّ AA, aa, ana
منْ مصدرِ حيوانيّ zoonotic
منابت culture media
مُنَابِلٌ صِغْرِيّ micromanipulator
منابلة manipulation
مُناخ climate
مناخٌ صغريّ microclimate
مناقلة transport
مناسبة correspondence
مناعة immunity
مَناعَةٌ ذاتِيَّة autoimmunity
مناعةٌ شاملة panimmunity

مُكافِئ — equivalent

مكان (سابقة) — topo-

مكبَّة — bell jar

مكبرت — sulfurated, sulfureted

مكبوب — prone, ventricumbent

مكبوبٌ جزئيًا — semiprone

مُكْتَسَب — acquired, acquisitus

مُكْتَمِنُ التَنَسُّج — entoplastic

مُكْتَنِز — compact

مكتنف — enclave

مكثافُ البول — urinometer, urometer

مكثِّفة — condenser

مكثور — polymer

مكثوريّ — polymeric

مكداسُ الدَّم — hematocrit

مكداسٌ صغريّ — microhematocrit

مكداسُ الصُّفيحات — thrombocytocrit

مُكَدَّس — packed

مَكْدوس — packed

مكرِّرُ الجريمة — recidivist

مكرو–ثانية — microsecond

مكرو–وحدة — microunit

مِكروب — microorganism

مِكْروبيّ — microbian, microbic

مكروغرام — microgram

مكرومتر (مكرون) — micron, micrometer

مكزِّز — tetanigenous, tetanic

مكزِّم — eczematogenic

مِكْساج — oxygenator

مكشافُ الحديد — sideroscope

مكشافُ عمىُ الألوان — spectrocolorimeter

مِكْشَطَة — curet, curette

مُكَعَّب — cubic

مُكَعَّبِيّ — cuboid

المكَفَّنة — Sparganum

مِكْلار — calorimeter

مكلور — chlorinated

مكمال — integrator

المكنسيَّة — Penicillium

مكنَّع — athetotic

مِكْواة — cauter, cartery, thermocautery

مكواةٌ قرِّيَّة — cryocautery

مكواةٌ كهربائيَّة — electrocautery

المكوَّجة — Diplococcus

مكوَّرات — cocci

المكوَّراتُ البنِّيَّة — gonococci

المكوَّراتُ المزدوجة — diplococci

المكوَّراتُ المعويَّة — enterococci

مكوَّرة — coccus

مُكَوَّرَةٌ بُنِّيَّة — gonococcus

مُكَوَّرَةٌ رِئَوِيَّة — pneumococcus

المكوَّرةُ السَّحائيَّة — meningococcus

مُكَوَّرَةٌ عُنْقودِيَّة — staphylococcus [pl. staphylococci]

مُكَوَّرَةٌ مُزْدَوِجَة — diplococcus [pl. diplococci]

مكوَّرةٌ معويَّة — enterococcus

مكوَّرةُ الوجهين (عدسة) — bispherical lens

مكوَّريّ — coccal

مكوفر — camphorated

مكوَّم — conglomerate

مكوِّن — component, ingredient

مكوِّن (لاحقة) — -genic, -genous, -gen

مكوِّنُ الأعضاء — organogenetic

مكوِّنُ البيوض — ovigenetic, ovigenic, ovigenous

مكوِّنُ الحصى — lithogenous

مكوِّنُ الحمر — erythropoietic

مكوِّنُ الخلايا — cytogenic

مكوِّنُ الدَّم — hemapoietic, hemopoietic

مكوِّنُ الشَّحم — lipogenetic, lipogenic, adipogenous

مكوِّنُ الصُّفيحات — thrombopoietic

مكوِّنُ العصب — neurogenic

مكوِّنُ العظم — osteogen, osteogenetic

مكوِّنُ الغلوكوز — glucogenic

مكوِّنُ اللِّمفاويّات — lymphopoietic

مكوِّنُ الليفيّة — fibromatogenic

مُكَوِّنُ المُحَبَّبات — granulocytopoietic

مكوِّنُ المنيّ — spermatopoietic

مكوِّنُ الهرمون — hormonogenic

مُكَوِّنُ الوَرَم — oncogenic

مكوِّنة الحمر — erythropoietin

المكيَّرة — Micrococcus

مكيَّرة — micrococcus

مكيَّس — encysted

ملء — filing

ملاءة — sheet

مُلاءَمَة — appropriateness, convenience, coadaptation

مُلاحَظَة — observation

ملاريّ — malarial

مَلاريا — malaria, paludism

مَلارْيا قَلْبِيَّة — cardiopaludism

ملازمةُ الفراش — confinement

الملاسيزيَّة — Malassezia

مِلاط — cementum TA, cement

ملاطوم، ورمٌ ملاطيّ — cementoma

ملاكمة — boxing

ملامح — features

مُلَان — melanosis

مِلانَميَّة — melanemia

ملانوم — melanoma

مِلانيّ — melanoblastosis

مُلانيّ — melanotic

ملانيّ (سابقة) — melano-

ملانيَّةُ الدَّم — melanemia

ملانين — melanin

مقياسُ الامتصاص absorptiometer
مقياسُ الانكسار refractometer
مقياسُ الأوم ohmmeter
مقياسُ البصر optimeter, optometer
مقياسُ التّأكسج oximeter
مقياسُ التّألّق fluorometer
مقياسُ التّألّقِ الطّيفيّ spectrofluorimeter
مقياسُ التّألّم algesimeter
مقياسُ التّكيّف accomodometer
مقياسُ التّلاؤم adaptometer
مقياسُ التّناضح osmometer
مقياسُ التّنفّس respirometer
مقياسُ التّنفّسِ القصبيّ bonchospirometer
مقياسُ التّوتّر tonometer
مقياسُ التّوتّرِ السّطحيّ tensiometer
مقياسُ الثّخَن pachymeter
مقياسُ الجُرعةِ الشُّعاعيّة dosimeter
مقياسُ الجريان flowmeter, rotameter
مقياسُ جريانِ البول uroflometer, uroflowmeter
مقياسُ الجمجمة craniometer
مقياسُ حدّةِ السّمع sonometer
مقياسُ الحدقة pupillometer
مقياسُ الحرارة thermometer
المقياسُ الحراريُّ للجريان thermostromuhr
مقياسُ الحسّ esthesiometer
مقياسُ حسِّ الحرارة thermesthesiometer
مقياسُ الحوض pelvimeter
مقياسُ الحَوَل strabismometer, strabometer
مقياسُ الخضاب hemoglobinometer

مِقْياسُ دَوَاعِمِ السِّنّ parodontometer
مقياسُ الذّبذبة oscillometer
مقياسُ الرّائحة osmometer
مِقْياسُ الرَّحِم hysterometer
مقياسُ الرُّطوبة hygrometer
مقياسُ الرِّقّة leptoscope
مقياسُ الزُّبدة butyrometer
مِقْياسُ السَّاحَةِ البَصَرِيّة compimeter, diopsimeter
مقياسُ السُّرعة tachymeter
مقياسُ السَّطح planimeter
مقياسُ السُّكّر saccharimeter
مقياسُ السَّمع audiometer
مقياسُ السِّيساء rachiometer
مقياسُ الشَّحم adipometer
مقياسُ الشِّدّة intensimeter
مقياسُ الشَّرايين arteriometer
مقياسٌ شعاعيّ radiometer
مقياسُ الشَّمّ olfactometer
مقياسُ الشَّهيق inspirometer
مقياسُ الصَّنّ sonometer
مقياسُ الضَّغط manometer
مقياسُ الضَّغطِ الجوّيّ barometer
مقياسُ ضغطِ الدَّم sphygmomanometer
مقياسُ ضغطِ الشِّريانِ العينيّ ophthalmodynamometer
مقياسُ ضغطِ المقلة tenonometer
مقياسُ الضَّغطِ الوريديّ phlebomanometer
مقياسٌ ضوئيّ photometer
مقياسٌ ضوئيٌّ طيفيّ spectrophotometer
مقياسٌ طيفيّ spectrometer
مقياسُ العكر turbidimeter
مقياسُ العين ophthalmometer
مقياسُ الغاز gasometer

مقياسٌ غلفانيّ galvanometer
مِقْياسُ الفَقَم prognathometer
مقياسُ فنتوري venturimeter
مقياسُ الفولط voltmeter
مقياسُ الفولطِ والأمبير voltammeter
مقياسُ القلويّة alkalimeter
مقياسُ القوّةِ العضليّة dynamometer
مقياسُ قوّةِ المخاض tocodynamometer, tocometer
مِقْياسُ الكالسيوم calcimeter
مِقْياسُ الكَالوري calorimeter
مقياسُ الكامن potentiometer
مقياسُ الكحول alcoholometer
مقياسُ الكدر nephelometer
مقياسُ الكلوريد chloridimeter
مقياسُ اللُّزوجة viscometer, viscosimeter
مِقْياسُ اللُّزوجَةِ المِكْرَوِيّ microviscosimeter
مقياسُ اللَّمس tactometer
مقياسُ اللَّون colorimeter
مقياسُ الماء hydrometer
مقياسُ مجالِ البصر perimeter
مقياسٌ مجهريّ micrometer
مقياسُ المرونة elastometer
مقياسُ المفصل arthrometer
مقياسُ المهبل vaginometer
مقياسُ النَّفَس spirometer
مقياسٌ نَفْسيّ psychrometer
مقياسُ الهالة halometer
مقياسُ الهيموغلوبين hemoglobinometer
مقياسُ الوجع odynometer
مقيِّح pyogenic, suppurative
مَقِيْضَة catabolin, catabolite
مقيم resident
مُقَيِّئ emetic
مُكافَحَة control

مفقدُ الكلس calciprivic
مفلوج hemiplegic
مَفْهوم concept, conception
مفوَّع virulent
مفيض overflow
مقابل (سابقة) contra-
مُقَابَلة matching
مُقَابِلةُ الرّامزة anticodon
مُقَابِلةُ المهبط anticathode
مُقَارَبَةُ الجِنْسِ المُغَايِر heterosexuality
مُقَارِن comparator
مُقَارِنة comparator
مَقَاس caliber
مقاومُ الدَّواء drug-resistant
مقاومٌ للأشعَّة radioresistant
مقاومٌ للحرارة thermoresistant
مُقَاوَمَة resistance
مُقَاوَمَةُ الأشعَّة radioresistance
مقاومةٌ حراريَّة thermistor
مُقَاوَمَةٌ مصليَّة seroresistance
مُقَايَسَة assay
مقايسةٌ حيويَّة bio-assay
مقايسةٌ مناعيَّة immunoassay
مُقَايَسَةٌ مَنَاعِيَّةٌ تَأَلُّقِيَّة fluoroimmunoassay
مقايسةٌ مناعيَّةٌ شعاعيَّة radioimmunoassay
مِقْبَض clutch, handpiece
مُقَبِّض constrictive
مُقَبِّضُ الحدقة miotic
مَقْبوليَّة acceptability
مقتبلٌ بعاديّ teleceptor
مقترن conjugate
مُقْحَم intercadent
مَقْدِرَة ability, capability
مُقَدَّم (سابقة) pre-, prae-
مُقَدَّمُ البُطَينِ الثَّالِث aula
مُقَدَّمُ البوّاب prepyloric

مُقَدَّمُ الجبهيّ prefrontal
مُقَدَّمُ الدِّماغ proencephalon
المقدِّمات primates
مقدِّمةُ الابيضاض preleukemia
مقدِّمةُ الارتعاج preeclampsia
مقدِّمةُ التَّبنيج preanesthesia, premedication
مقدِّمةُ التَّشمُّع precirrhosis
مقدِّمةُ السَّرطان precancerous
مقدِّمةُ السُّكَّريّ prediabetes
مقرّ site
مُقَرِّب adducent, adductor
مقرِّح ulcerogenic
مقرضة punch
مقرعةُ الطَّبل drumstick
مقرن confluence, confluens
مقروح ulcerous
مَقْرون cistron
مقرون (كيمياء) cis
مقسوط ankylosed
مقشرة scaler
مقشِّع expectorant, productive
مقصّ scissors
مِقْصَلَة guillotine
مقطار distiller
مقطب glabella TA
مَقْطَع section, sectio TA
مَقْطَعٌ مِجْهَرِيّ microsection
مِقْعد breech
مُقْعَد invalid
مُقَعَّر concave
مقعَّر (سابقة) koilo-
مقعرُ الوجهين biconcave
مقعَّرةٌ محدبَّة concavoconvex
مقعَّرةُ الوجهين concavoconcave (biconcave)
مُقِفّ arrector, erector TA
مُقِفَّات arrectores

مَقْفَص cradle
مقق الرَّأس leptocephaly
مقلٍ alkaligenous, alkalogenic
مقلة eyeball
مُقْلِعٌ للحُمَّى defervescent
مقلقل labile
مَقْلوب inverted
مُقَلْوِن alkaligenous, alkalizer, alkalogenic
مُقليّ oculo-
المقليةُ البرازيَّة Alcaligenes fecalis
مُقَمِّل pediculous
مقنعة hood
مُقْهِم anorectic, anoretic, anorexic, anorexiant, anorexigenic
مقوّ tonic
مقوّ دمويّ hematinic
مقوّ عصبيّ neurotonic
مقوّ مَعِديّ stomachic
مُقَوَّس arcate, arcuate
المقوَّسة Toxoplasma
مَقولة theorem
مُقَوِّمُ البَصَر orthoptist
مُقَوِّمُ الحَوَل orthopist
مقوِّمُ النُّطق orthophonist (speech therapist)
مُقَوِّمُ نَظْمِ القَلْب cardioverter
مِقْوَمَة orthesis, orthosis
مُقَوِّمَة rectifier
مُقَوِّي القلب cardiotonic
مِقْيَاس gauge, measure, meter
مقياس (لاحقة) -meter
مقياسُ الاستقطاب polarimeter
مقياسُ الأصوات phonometer
مقياسُ الألبومين albuminimeter
مقياسُ الألم dolorimeter
مقياسُ الأمبير ammeter, amperemeter

مفاغرةُ القناةِ الكبديَّةِ بالاثناعشريّ hepaticoduodenostomy
مفاغرةُ القولونِ بالقولون colocolostomy
مفاغرةُ القولونِ باللّفائفيّ ileotransverse c.
مفاغرةُ اللّفائفيّ بالأعور ileocecostomy
مفاغرةُ اللّفائفيّ بالسِّينيّ ileosigmoidostomy
مفاغرةُ اللّفائفيّ بالقولون ileocolostomy
مفاغرةُ اللّفائفيّ بالمستعرض ileotransversostomy
مفاغرةُ اللّفائفيّ بالمستقيم ileoproctostomy (ileorectostomy)
مفاغرةٌ لفائفيّةٌ لفائفيّة ileoileostomy
مفاغرةٌ مثانيّةٌ سينيّة vesicosigmoidostomy
مفاغرةُ المرارةِ بالاثناعشريّ cholecystoduodenostomy
مفاغرةُ المرارةِ بالصّائم cholecystojejunostomy
مفاغرةُ المرارةِ باللّفائفيّ cholecysto-ileostomy
مفاغرةُ المرارةِ بالمعدة cholecystogastrostomy
مفاغرةُ المرارةِ بالمعىٰ cholecystoenterostomy
مفاغرةٌ مريئيّةٌ صائميّة esophagojejunostomy
مفاغرةٌ معديّةٌ اثناعشرية gastrodoudenostomy
مُفاغَرَةٌ مَعِدِيَّةٌ اِثْناعَشَرِيَّةٌ مِعَوِيَّة gastroduodenoenterostomy
مفاغرةٌ معديّةٌ صائميّة gastrojejunostomy
مفاغرةٌ معديّةٌ لفائفيّة gastroileostomy
مفاغرةٌ معديّةٌ معويّة gastroenterostomy
مفاغرةٌ معويّة entero-anastomosis
مفاغرةٌ معويّةٌ قولونيّة enterocolostomy
مفاغرةٌ معويّةٌ مراريّة enterocholecystostomy
مفاغرةٌ وريديّة venovenostomy
مفاغرةٌ وريديّةٌ وريديّة phlebophlebostomy
مفتاح key
مُفَتَّت comminuted
مُفَتِّتُ الحصاة lithotrite
مُفَتِّتُ الرّأس basiotribe
مُفَتِّتُ العظام osteophore
مُفَتِّتُ القحف cranioclast
مُفْتَرِزَة apocrine
مُفْتَعَل facitious
مفتوح open
مُفَجّى vacuolated
مُفَجّى vacuome
مِفْرَاس scanner
مفراسٌ ومضانيّ scintiscanner
مُفْرَد azygous, azygos, impar TA
مفرز secretor, secretory
مفرزٌ داخليّ endosecretory
مفرزُ الصّفراء choleretic
مفرزُ العرق sudoriparous
مُفْرِط (سابقة) hyper-
مفرطُ التّمنيع hyperimmune
مُفْرِطُ التّناضُح hyperosmotic
مفرطُ التّنسُّج hyperplastic
مفرطُ التّوتُّر hypertonic
مُفْرِطُ الحِدّة hyperacute, superacute
مفرطُ الحرارة hyperpyrexial, hyperthermal
مفرطُ الحراك hyperkinetic
مفرطُ الحسّ hypersensitive
مفرطُ الدّرقيّة hyperthyroid
مفرطُ الضّغط hyperbaric
مفرطُ ضغطِ الدّم hypertensive
مفرغ evacuant, excretory
مفرغات excreta
مَفْروضَة postulate
مفروق (سابقة) trans-
مفرون cistron
مفسفر phosphorated
مفصد phlebotome
مفصّص lobate, lobulated
مفصّصةُ النّوى polymorphonuclear
مَفْصِل arteculatio TA, joint, aharthrosis, syntaxis, articulation, abarticulation, articulatio TA, articulus
مَفْصِلٌ رَزِّيّ ginglymus TA, hinge joint
مَفْصِلٌ زَليليّ diarthrosis, junctura synovialis
مَفْصِلٌ لِيفيّ coarticulation, articulatio fibrosa TA
مفصلة articulator
مفصليّ arthral, articular
مفصليّ (سابقة) arthr (o)-
مفصليُّ الأرجل arthropod
مفصليُّ الإمداد arthrifluent
المفصليّات Arthropoda
مفصوع enucleated
مفصوم schizophreniac
مُفَضَّل favorable
المفطورة Mycoplasma
مَفْطورَة mycoplasma
مُفَعِّل activator
مفقدُ الذاكرة amnestic
مُفْقِدُ الشّهيّة anorectic, anoretic, anorexic, anorexiant, anorexigenic

مُعَلَّقة sling, suspensory
مَعْلَم parameter
مَعْلَميّ parametric
مَعْمَل laboratory
مَعْهَد institute
مِعْواض compensator
مُعْوِز deficient
معوزُ الأكسجين anoxic
مَعُوْق، مُعَوَّق handicapped
مِعَوِيّ enteral, enteric, intestinal
معويّ (سابقة) entero-
مِعًى intestine, intestinum TA, gut
مِعًى أماميّ foregut
مِعًى بدائيّ archenteron
مِعًى خلفيّ hindgut
مِعًى ذَنَبيّ tailgut
مِعًى متوسِّط midgut
مِعْيار criterion [pl. criteria], standard
معيب vicious
معيدة gastrula
معيدةٌ بدائيَّة archigastrula
مِعْيَر criterion
معينيّ rhomboid
مغ (ميلليغرام) mg
مُغايِرُ التَّوَضُّع heterotopic, ectopic
مغايرُ الشَّكل heteromorphic, heteromorphous
مَغْبَر conidiophore
مُغَثّ nauseant
مغذٍّ nutritive
مَغْرَز insertion
مِغْزال fusus [pl. fusi]
مغزل spindle
مغزليّ fusiform
المغزليَّة Fusobacterium
مغص colic
مغصٌ كلويّ renal colic
مغصٌ معويّ intestinal colic
مغصيّ colicky
مُغْلَقُ النِّهايَة cecal
المغلوفُ فيه intussuscipiens
مَغْلِيّ decoctum
مغمَّد vaginate
مغمَّداتُ الأجنحة Coleoptera
مغناطيس magnet
مِغْناطيسٌ كَهْرَبِيّ electromagnet
مِغْناطيسِيّ magnetic
المغناطيسيَّة magnetism
مغنزيوم magnesium
مَغْنَطَة magnetization
مغوليُّ الشَّكل mongoloid
المغوليَّة mongolism
مفارقة paradox
مُفَاعِل reactor
مُفاغَرَة anastomosis
مفاغرة (لاحقة) -stomy
مفاغرةٌ اثناعشريةٌ صائميَّة duodenojejunostomy
مفاغرةٌ اثناعشريةٌ لفائفيَّة duodenoileostomy
مفاغرةٌ اثناعشريةٌ مراريَّة duodenocholecystostomy, duodenocystostomy
مفاغرةٌ أسهريَّةٌ أسهريَّة vasovasostomy
مفاغرةٌ أسهريَّةٌ بربخيَّة vasoepididymostomy
مفاغرةٌ أسهريَّةٌ خصويَّة vasoorchidostomy
مفاغرةُ الأعورِ بالقولون cecocolostomy
مفاغرةٌ بنكرياسيةٌ اثناعشرية pancreaticoduodenostomy, pancreatoduodenostomy
مفاغرةٌ بنكرياسيةٌ صائميَّة pancreaticojejunostomy
مفاغرةٌ بنكرياسيةٌ معديَّة pancreaticogastrostomy
مفاغرةٌ بنكرياسيةٌ معويَّة pancreaticoenterostomy, pancreato-enterostomy
مفاغرةٌ حالبيَّةٌ حويضيَّة ureteroneopylostomy
مفاغرةٌ حالبيَّةٌ سينيَّة ureterosigmoidostomy
مفاغرةٌ حالبيَّةٌ قولونيَّة ureterocolostomy
مفاغرةٌ حالبيَّةٌ لفائفيَّة ureteroileostomy
مفاغرةٌ حالبيَّةٌ مثانيَّة ureterocystoneostomy, ureterocystostomy, ureteroneocytostomy, ureterovesicostomy
مفاغرةٌ حالبيَّةٌ مستقيميَّة ureteroproctostomy
مفاغرةٌ حالبيَّةٌ معويَّة ureteroenterostomy
مفاغرةٌ رحميَّةٌ بوقيَّة hysterosalpingostomy
مفاغرةٌ سينيَّةٌ مستقيميَّة sigmoidoproctostomy, sigmoidorectostomy
مفاغرةُ الصَّائمِ بالأعور jejunocecostomy
مفاغرةُ الصَّائمِ بالصَّائم jejunojejunostomy
مفاغرةُ الصَّائمِ بالقولون jejunocolostomy
مفاغرةُ الصَّائمِ باللَّفائفيّ jejunoileostomy
مفاغرةٌ صفراويَّةٌ صائميَّة cholangiojejunostomy
مفاغرةُ قناةِ الصَّفراءِ بالمعى choledochoenterostomy

مُعالَجَةٌ تَقْوِيمِيَّة orthotherapy
معالجةُ التَّلفُّظ phoniatrics
معالجةٌ تلويَّة aftertreatment
مُعالَجَةٌ تَمْهِيْدِيّة pretreatment
مُعالَجَةٌ حَرارِيَّةٌ كَهْرَبِيَّة electrothermotherapy
معالجةٌ خلويَّة cytotherapy
معالجةٌ شمسيَّة heliotherapy
مُعالَجَةٌ غَلْفانِيَّة galvanotherapy
معالجةٌ فيزيائيَّة physiotherapy
معالجةٌ قرِّيَّة cryotherapy
معالجةٌ كوريَّة curietherapy
معالجةٌ كيميائيَّة chemiotherapy, chemotherapy
مُعالَجَةٌ مائِيَّة hydrotherapy
مُعالَجَةٌ مِثْلِيَّة homeopathy, homeotherapy
مُعالَجَةٌ مَناعِيَّة immunotherapy
معالجةٌ نفسيَّة psychotherapy
معالم parameters
مُعامِد perpendicular
مُعامِل coefficient, modulus, rate
معاوِد intern
مُعاوِدٌ خارِجِيّ extern
مُعاوَدَة internship
معاورة calibration
مُعاوَض compensated
مُعاوِض compensatory
مُعاوَضَة compensation
معاوضةٌ مفرطة overcompensation
مُعاوَقَة impedance
مُعاوِن auxiliary
معائيّاتُ الجوف Coelenterata
معاياة acathaphasia
مُعايَرَة dosage, titration
معايرةٌ صغريَّة microdosage
معايش symbiont, symbiote
معايشة symbiosis

مُعايَنَة inspection
مُعايَنَةٌ شُفُوفِيَّة diascopy
معتاد habitual
مُعْتَاشٌ بالأوكسيجين aerobe, aerobic
معتبر significant
معتدٍّ aggressive
مُعْتَدِلُ البِنْيَة mesomorph
مُعْتَدِلُ المِزاج normothymotic
مُعْتَلُّ الأوعِيَةِ الدَّقِيقَة microangiopathic
معتلٌّ عصبيًّا neuropath
معتلُّ النَّفس psychopath
مُعْتِم opaque
معتمدٌ على التوتة thymus-dependent
مَعْتُوه idiot
معثكلة، بنكرياس pancreas
معثكليّ، بنكرياسيّ pancreatic
معثكليٌّ (بنكرياسيٌّ) اثناعشريّ pancreaticoduodenal
معثكليٌّ (بنكرياسيٌّ) طحاليّ pancreaticosplenic
معثكليُّ (بنكرياسيُّ) المنشأ pancreatogenic, pancreatogenous
معجَّر tuberous
مُعَجَّل precipitate
مُعَجِّل accelerator
مُعَجِّلٌ ذرِّيّ cyclotron
مُعَجِّلُ القلب cardioaccelerator
مَعْجون paste
مَعْجُونَة paste
مُعْدٍ contagious, infectious, infective
مُعَدَّات equipment
معدادُ الكريّات cytometer
مَعِدَة stomach, ventriculus TA
مُعَدَّل rate

مُعَدَّلُ الإمْلاص natimortality
مُعَدَّلُ المَواليد natality
مُعَدَّلُ الوَفَيات mortality
مَعْدِن mineral
مَعِدِيّ gastric, stomachic
مَعِدِيّ (سابقة) gastr(o)-
مَعِدِيٌّ اثناعشريّ gastrodoudenal
مَعِدِيٌّ ثربيّ gastroepiploic
مَعِدِيٌّ حجابيّ gastrophrenic
مَعِدِيٌّ طحاليّ gastrolienal, gastrosplenic
مَعِدِيٌّ قولونيّ gastrocolic
مَعِدِيٌّ كبديّ gastrohepatic
مَعِدِيٌّ مريئيّ gastroesophageal
مَعِدِيٌّ معويّ gastrointestinal
مَعِدِيُّ المنشأ gastrogenic
مُعَرَّض exposed
معرفةُ الأطراف acrognosia
معرفةُ التَّجسيم stereognosis
معرفةُ الوزن barongosis, baragnosis
مُعَرِّق sudorific
معرقة sudatorium
مُعْشِرَة decipara
مَعَص cramp
معصِّد atherogenic
معصم wrist
مُعْطٍ donator, donor
مُعْطَيات data [sing. datum]
مُعَظِّم ossifying
مُعَقَّد complex
مُعَقَّدٌ مَناعِيّ immunocomplex, immune complex
المعقف uncus TA
معقِّم sterile
معقِّمة sterilizer
معلاقُ العقب (الكاحل) sustentaculum tali TA
مُعَلَّق suspension

مضادُّ الفوليك antifolate
مضادُّ الفيتامين antivitamin
مضادُّ الفيروسات antiviral
مضادُّ القيء antiemetic
مضادُّ الكزاز antitetanic
مضادُّ الكلب antirabic
مضادُّ الكورار anticurare
مضادُّ اللانظميّة antiarrythmic
مضادُّ اللّولبيّات antitreponemal
مضادُّ اللّويسيت antilewisite
مضادُّ اللّيشمانيّات antileishmanial
مضادُّ المتمّمة anticomplement, anticomplementary
مضادُّ المخدِّر antinarcotic
مضادُّ المرسِّبة antiprecipitin
مضادُّ المستقلب antimetabolite
مضادُّ المسرطن anticarcinogen
مضادُّ المسكارين antimuscarinic
مضادُّ الملاريا antimalarial
مضادُّ المؤكسد antioxidant
مضادُّ المئيضة antimetabolite
مضادُّ النّاعور antihemophilic
مضادُّ النّزف antihemorrhagic
مضادُّ النّموّ antigrowth
مضادُّ الهستامين antihistaminic
مضادُّ الودّيّ antisympathetic
مُضاعَف complicated, duplex
مضاعف (سابقة) diplo-
مُضاعَفَة complication
مضاف additive
مضاهٍ analogous
مضاهاة analogy
مُضاهِئ analog, analogous, analogue
مَضْبوطِيَّة accuracy
مضحل vadum
مضخّة pump
مضخّم amplifier

المضرَّجة rubricyte
مَضْغ mastication
مُضْغَة embryo
مُضْغَة (ثمرة الحمل حتى الأسبوع الثامن) embryo
مُضغوم، ورمٌ مُضغيّ embryoma
مُضْغِيّ embryonal, masticatory
مَضْفُورَة leash
مُضَمِّد dresser
مَضْمَضَة collutorium, collutory
مَضْمومَة package
مَضْمُون content
مُضيء photogenic
مُضِيْف host
مَضيق fretum [pl. freta], strait
مُضَيِّق constrictive, stenosed
مُضَيِّقُ الأوعية vasoconstrictor
مُضَيِّقٌ قصبيّ bronchoconstrictor
مضيّقة constrictor
مَطُّ العَصَب neurectasy
مُطابَقَة accommodation, accomodation
مَطّاط caoutchouc
مَطّاطَة elastic
مُطاعِم commensal
مُطاوَعَة compliance
مُطايَرة volatilization
مطباق applicator
مطبّق stratified
مِطَثِّيّ clostridial
المِطَثِّيَّة Clostridium
مُطَرٍّ (مُطَرّي) [ج: مُطَرّيات] demulcent, emolllient
مطراف terminal
مطرافٌ آزوتيّ N- terminal
مطرافٌ كربونيّ C- terminal
مَطْرِس matrix [pl. matrices]
مَطرِق matrix

المِطْرَقَة hammer, malleus TA
مُطَفِّر mutagen
مُطْلَق absolute
مُطْلِقٌ للطاقة exergonic
مُطَمِّن ataractic, ataraxic
مطمئن ataractic
مُطَهِّر antiseptic, disinfectant
مطيار spectroscope
مطياف volatizer
مطيافيّ spectroscopic
مظفار gouge
مَظْهَر manifestation
مَظْهَر manifestation, aspect, appearance
مُعاداةُ المُجْتَمَع antisocialism
مُعادَلَة equation
معاكسُ المسيرة antidromic
مُعالِج therapeutist, therapist
مُعالِجُ التّلفُّظ phoniatrician
معالجة teatment, therapy
معالجةٌ بأشعّةِ بكي bucky therapy
معالجةٌ بالاستحمام balneotherapy
مُعالَجَةٌ بالأعضاء organotherapy
معالجةٌ بالأنسولين insulinization
معالجةٌ بالبخار atmotherapy
معالجةٌ بالبروتين proteinotherapy
مُعالَجَةٌ بِالبُرودَة psychrotherapy
معالجةٌ بالحرارة thermotherapy
معالجةٌ بالدّرقية thyrotherapy
معالجةٌ بالسّمم venomization
معالجةٌ بالصّدمةِ الكهربائيّة sismotherapy
مُعالَجَةٌ بالضّوء phototherapy
معالجةٌ بالضّوءِ الملوّن chromotherapy
معالجةٌ بالغذاء sitotherapy
معالجةٌ باللّقاح vaccinotherapy
معالجةٌ بالمياهِ المعدنيّة crenotherapy

| | |
|---|---|
| مصطلحات | termini TA, terminology |
| مصح | whiplash |
| مَصْعَد | anode |
| مُصَعَّد | sublimate |
| مصعديّ | anodal |
| مِصْفاة | cribrum [pl. cribra] |
| مصفرّ | xanthochromatic, xanthochromic |
| مصفرُّ الأسنان | xanthodontous |
| مَصفُوْفَة | array, matrix [pl. matrices] |
| مصفويّ | cribral, cribriform |
| مصل | serum |
| مصلّب | sclerosing |
| مَصْلِيّ | serous |
| مصليٌّ دمويّ | serosanguineous |
| مصليٌّ زليليّ | serosynovial |
| مصليٌّ فبرينيّ | serofibrinous |
| مصليٌّ قيحيّ | seropurulent |
| مصليٌّ ليفيّ | serofibrous |
| مصليٌّ ليفينيّ | serofibrinous |
| مصليٌّ مخاطيّ | seromucous, seromucoid |
| المصليّة | serosa |
| مُصْمَت | solid |
| مصوّت | phonatory |
| مصوّرة | plasma |
| مُصُولة | serosity |
| مصوليّ | serologic, serological |
| مَصير | fate |
| مصيص | pastille |
| مضادّ (سابقة) | anti-, contra- |
| مضادُّ الإباضة | antiovulatory |
| مضادُّ الإبالة | antidiuretic |
| مضادُّ الاختلاج | anticonvulsant |
| مضادُّ الأرجيّة | antiallergic |
| مضادُّ الاستروجين | antiestrogenic |
| مضادُّ الإسهال | antidiarrheal |

| | |
|---|---|
| مضادُّ الإشعاع | antiradiation |
| مضادُّ الإفرنجيّ | antiluetic, antisyphilitic |
| مضادُّ الاكتئاب | antidepressant |
| مضادُّ الالتهاب | anti-inflammatory, antiphlogistic |
| مضادُّ الألم | antalgic |
| مضادُّ الألم العصبيّ | antineuralgic |
| مضادُّ الأميبة | antiamebic |
| مضادُّ انحلالِ الدَّم | antihemolytic |
| مضادُّ الإنزيم | antienzyme |
| مضادُّ الأوالي | antiprotozoal |
| مضادُّ البثع | antiscorbutic |
| مضادُّ البروترمبين | antiprothrombin |
| مضادُّ التَّحسيس | antisensitization |
| مضادُّ التَّخثُّر | anticoagulant |
| مُضَادُّ التَّخَثُّر | anticoagulant, anticoagulative |
| مضادُّ التَّراصّ | antiagglutinating |
| مضادُّ التّربسين | antitrypsin |
| مضادُّ الترمبوبلاستين | antitithromboplastine |
| مضادُّ التَّرمبين | antithrombin |
| مضادُّ التَّسرطن | anticarcinogenic |
| مضادُّ التَّشحُّم | lipotropic |
| مضادُّ التَّشنُّج | antispasmodic |
| مضادُّ التَّعرُّق | antisudoral |
| مضادُّ التَّعصُّد | antiatherogenic |
| مضادُّ التَّفتُّل | antimitotic |
| مضادُّ التَّمعُّج | antiperistaltic |
| مضادُّ التهاب العصب | antineuritic |
| مضادُّ التهاب المفاصل | antiarthritic |
| مضادُّ تولُّد الكيتون | antiketogenic |
| مضادُّ الجراثيم | antimicrobial, antibacterial |
| مضادُّ الحالَّة العقديّة | antistreptolysin |
| مضادُّ حالَّة الفبرين | antifibrinolysin |
| مضادُّ حدوثِ السُّكَّريّ | antidiabetogenic |

| | |
|---|---|
| مضادُّ الحكَّة | antipruritic |
| مضادُّ الحموضة | antacid |
| مضادُّ الحمَّى | antifebrile, antipyretic |
| مضادُّ الخثار | antithrombotic |
| مضادُّ الدُّراق | antigoitrogenic |
| مضادُّ الدَّرقيّة | antithyroid |
| مضادُّ الدِّرياق | antiantidote |
| مضادُّ الذَّبحة | antianginal |
| مضادُّ الذُّهان | antipsychiatric, neuroleptic, antipsychotic |
| مضادُّ الرّاصّة | antiagglutinin |
| مضادُّ الرَّبو | antiasthmatic |
| مضادُّ الرَّجفان | antifibrillatory |
| مضادُّ الرَّخد | antirachitic |
| مضادُّ الرُّوماتزم | antirheumatic |
| مضادُّ الرِّيكتسيّات | antirickettsial |
| مضادُّ الزُّحار | antidysenteric |
| مضادُّ السُّعال | antitussive |
| مضادُّ السُّكَّريّ | antidiabetic |
| مضادُّ السّل | antituberculous |
| مضادُّ السُّمّ | antitoxic |
| مضادُّ سمِّ الخلايا | anticytotoxic |
| مضادُّ السُّمم | antivenin, antivenom |
| مضادُّ السِّيروتونين | antiserotonin |
| مضادُّ الصَّرع | antiepileptic |
| مضادُّ الضَّجيج | antiphone |
| مضادُّ الطُّفيليّ | antiparasitic |
| مضادُّ فرطِ ضغطِ الدَّم | antihypertensive |
| مضادُّ الفطار | antimycotic |
| مضادُّ الفطور | antifungal |
| مضادُّ الفعلِ الأدرينالِيّ | antiadrenergic |
| مضادُّ الفعلِ الكولينيّ | anticholinergic |
| مضادُّ فقرِ الدَّم | antianemic |

مشابر emissaria
مشابهة similarity
مشاركة association
مُشاشَة epiphysis TA [pl. epiphyses]
مشاشةُ العظم osteo-epiphysis
مُشاشِيّ epiphyseal, epiphysial
مُشاوِر consultant
مُشَاوَرَة consultation
مشباك agraffe
مشباه simulator
مِشْبَر [ج:مَشابِر] (مدخل وريدي من جيوب الأم الجافية إلى القحف) emissarium [pl. emissaria], emissary
مُشَبَّع saturated
مُشْبِق erotic, erotogenic, erogenous
مُشَبَّك reticulated
مَشْبَك synapse
مِشْبَكَة clasp
مشبكيّ synaptic
مُشْتَرَك communis, joint
مُشْتَق derivative
مُشْتَمَلُ الخليَّة cell inclusion
مُشْتَمَلات inclusion bodies
مَشْتًى hibernaculum
مشحِّم lipogenous
مِشَدّ corset
مُشَدَّد intensive
مشدود tense
مُشَذِّب debranching
مُشَرّ urticariogenic
مِشْراب chromatograph
مِشْراح histotome, microtome
مِشْراحٌ دَقِيْق microtome
مشراحٌ مستدق ultramicrotome
مشرة thallus
مُشَرِّح anatomist
مشرط scalpel

مشرف supervisor
المَشَرِيّات Thallophyta
المشط metatarsus TA
مشطور bisferious
مشطويّ pectinate
مِشْطِيّ metatarsal
مُشِعّ radiant, radioactive
مُشْعِر indicator
مُشَعَّر pilose
المشعَّرة Trichomonas
مُشَغِّل operator
مَشْغَل operon
مَشَقّ rima TA
مشقوق bifid, bifidus, incised
مشقوقُ الحنك palatognathous
مشلول paralytic
مشلولُ الأسفل paraplegic
المشمِّرة cremaster
مشمِّريّ cremasteric
مشمسة solarium
مُشمِق euphoretic
مشنِّج spasmogen
مشوك (سابقة) echino-
المشوكة Echinococcus
مشوكةُ الرَّأس Acanthocephala
مشوكةُ الفم Echinostoma
مشي walking
مِشْيَة gait, walk
مشيماء chorion
المشيماءُ الشَّعريَّة choriocapillaris
مشيمانيّ choroidal
مشيمانيّ شبكيّ chorioretinal
مشيمائيّ chorionic, chorial
مشيمائيٌّ مشيميّ chorioplacental
مَشيمَة placenta
مشيموم، ورمٌ مشيميّ placentoma
مشيميّ placental
المشيميَّة choroid

مصّ suction
مصُّ الإبهام thumb-sucking
مَصُّ الشَّحْمِ liposuction
مُصاب casuality, casualty
مُصابٌ بالبلغَّرة pellagrin
مُصابٌ بالخناق diphtheritic
مُصابٌ بالدُّوار vertiginous
مُصابٌ بإنتانِ الدم septicemic
مُصابٌ بضيقِ النَّفسِ الاضطجاعيّ orthopneic
مُصابٌ بفقرِ الدّم anemic
مَصاريف disbursement
مصّاصة pipet, pipette
مصاقَبَة apposition
مُصالة whey, lactoserum, serosity
مُصاوِغ isomer
مُصاوَغَة isomerization
مِصْباب scapha TA
مِصْباح lamp
مِصْباغ auxochrome
مُصِحّ restorative
مَصَحّ sanatorium
مَصَحَّة sanitarium, sanatorium
مصحِّحُ البصر optometrist, refractionist
مَصْحُوْبٌ بأعْرَاض symptomatic
مَصْدوقِيَّة validity
مصراع cusp
مَصَرَّة sphincter, constrictor
مصرع epileptigenic
مَصْرَف bank
مُصَرِّف emulgent, resolvent
مصروع epileptic
مَصَرِّيّ sphincteral, sphincteric
مُصْطَبِغ pigmented
مصطربة stroboscope
مصطكا mastic
مُصْطَلَح term

مستقسمٌ نباتيّ — phytomitogen
مستقصية — explorer
مُسْتَقِلّ — autonomic, autonomous, independent
مُسْتَقْلَب — catabolite, metabolite
المستقيم — rectum TA, rectus
مستقيم (سابقة) — ortho-
المستقيمُ السِّينيّ — rectosigmoid
مستقيماتُ الأجنحة — Orthoptera
مستقيمة — rectus
مستقيميّ — rectal
مستقيميّ (سابقة) — procto-, proct-, recto-
مستقيميٌّ إحليليّ — recto-urethral
مستقيميٌّ بطنيّ — recto-abdominal
مستقيميٌّ حوضيّ — pelvirectal
مستقيميٌّ رحميّ — recto-uterine
مُسْتَقيمِيٌّ شَرَجِيّ — rectoanal
مستقيميٌّ عصعصيّ — rectococcygeal
مستقيميٌّ مثانيّ — rectovesical
مستقيميٌّ مهبليّ — rectovaginal
المُسْتَلِفت — propositus
مُسْتَلْق — recumbent, supine
مستلقٍ جزئيًّا — semirecumbent
مُسْتَمِرّ — continued, continous
مُسْتَمْنِع — immunogenic, immunogen, antigen
مُسْتَنْبَت — culture medium [pl. culture media], medium [pl. media]
مُسْتَهلِك — consumer
مستودع — reservoir
مُسْتَوْزِع — dispenser
مُسْتَوصَف — dispensary
مُسْتَوطِنُ الدَّم — hematozoan, hematozoon, hemozoic, hemozoon
مستوًى — level, plane, planum
مسحة — swab

مَسْحوق (لِلاسْتِعْمالِ الخارِجيّ) — pulvis, powder, empasma
مَسْحوقُ التَّعْفير — dust
مَسْخ — monster, monstrum [pl. monstra], teras, monstrosity
مِسْخان — pyrogen
مسخانيّ — pyrogenous, pyrogenic
مسخوم — teratoma
مسخيّ (سابقة) — terato-
مُسِدّ — occlusive, obliterans
مسدُّ الوريد — veno-occlusive
مسدسة — sextipara
مَسْدوس — hexamer
مسراقُ الاثناعشريّ — mesoduodenum TA
مِسْرَاقُ البَرْبَخ — mesoepididymis
مسراقُ البوق — mesosalpinx TA
مسراقُ الخصية — mesorchium TA
مسراقُ الرَّحم — mesometrium TA
مِسْراقُ الزَّائِدَة — mesoappendix TA
مِسْراقُ الصَّائِم — mesojejunum
مسراقُ القلب — mesocardium
مسراقُ القولون — mesocolon
مسراقُ الكبيبة — mesangium
مِسْراقُ اللَّفائِفيّ — mesoileum
مسراقُ المبيض — mesovarium TA
مِسْراقُ المَرارَة — mesocyst
مِسْراقُ المَريء — mesoesophagus
مِسْراقُ المَعِدَة — mesogastrium TA
مَسْرَب — flumen [pl. flumina]
مَسْرَحَة — dramatization
مسرَّر — umbilicate
مُسَرْطِن — cancerigenic, cancerogenic, carcinogen, carcinogenic
مسرِّع — accelerator
مسرِّعُ القلب — cardioaccelerator
مَسْرًى كَهْرَبِيّ — electrode

مسطَّح — flat
مسطوم — impatent
مسعط — snuff-box
مسفَّنُ الرَّأس — sphenocephalus
مُسَكِّن — analgesic, analgetic, anodyne, antalgesic, antalgic
مَسْكَن — loculus [pl. loculi]
مَسلَك — pathway, tract
مَسْلَكٌ هَوائِيّ — airway
المُسَلَّكات — Trichuroidea
المُسَلَّكة — Trichuris, Trichocephalus
مُسَلَّمَة — dogma
مسلول — consumptive
مَسَمّ — pore, porus TA
مسمُّ الأُرَيْمة — archistome, blastopore
مَسَمٌّ مِكْرَوِيّ — micropore
مسمار — nail, corn
مسماع — stethophone
مسماعٌ أذنيّ — otophone
مسماعٌ بعاديّ — telecardiophone
مِسْماك — adminiculum
مسموع — audible
مسموعيّة — audibility
مسموك — ichthyotic
مَسْنَد — backing, bearing
مِسْنَدَة، مصفوفة — matrix [pl. matrices]
مسهِّد — vigilant
مَسْهَك — airway
مُسْهِل — cathartic, purgative
مسوس — carious
مسوَّط — flagellate
مُسوَّق — pediculate, pedunculated
مُسَبِّر — microprobe
مسيخ — teras, monster
مسيك — constipated
مسيلُ اللُّعاب — ptyalagogue

| | |
|---|---|
| مزرعة | culture |
| مُزْرَق | bluish, livid |
| مزروق، محقون | injected |
| مُزقة | tear |
| المزلاج | obex TA |
| مُزَلِّق | lubricant |
| مزلول | dyspneic |
| المزمار | glottis TA |
| مزماريّ | glottic |
| مُزْمِن | chronic |
| مَزُوج | miscible |
| مُزَوِّق | cosmetic |
| مزيج | mistura, mixture |
| مُزَيِّد | augmentor |
| مَزِيدٌ عدديّ | supernumerary |
| مزيّق | mosaic |
| مُزيلُ الاحْتِقان | decongestive |
| مُزيلُ الأَعْراض | symptomatolytic |
| مُزيلُ التَّشَنُّج | spasmolytic |
| مُزيلُ الرَّجَفان | defibrillator |
| مُزيلُ الرَّوائح | deodorant, deodorizer |
| مُزيلُ الشَّعْر | depilatory, epilatory |
| مزيلُ القلق | anxiolytic |
| مسّ | touch |
| مُساخ | teratism |
| مسار | path, track, trajectory |
| مَساريق | mesenterium TA, mesentery |
| مَساريقُ القولون | mesocolon TA |
| مساريقيّ | mesaraic, mesenteric |
| مُساعِد | assistant, adjunct, adjunctive, adjuvant, ancillary, auxiliary |
| مُساعِدُ الطَّبيب | paramedical |
| مَسافَة | distance |
| مسال | aqueduct, aqueductus TA |
| مسامّ | pori |
| مساميَّة | porosity |
| مسانج | syngenic |
| مُسانِجٌ مُشْتَرَك | congenic, coisogeneic |
| مسائيّ | vesperal |
| مسبار | probe, sound |
| مسبِّب | causative |
| مُسَبِّبٌ للاِخْتِلاج | convulsivant |
| مسبَّح | beaded |
| مُسْبَق | prospective |
| مسبوت | comatose |
| مسبوتٌ جزئيًا | semicomatose |
| مسبوخ | narcoleptic |
| مستأرج | allergen |
| مستبطن | underlying |
| مستتبّ | stationary |
| مُسْتَتِر | inapparent |
| مُسْتَثار | excitable |
| مستجبه | frontipetal |
| مُسْتَحْضَر | formulation, preparation |
| مُسْتَحْضَراتٌ دَوَائِيَّة | pharmaceuticals |
| مُسْتَحْلَب | emulsion, emulsum, emulsifier |
| مُسْتَحْلِبُ الأدهان | steatolytic |
| مُسْتَحْلِبة | emulsive |
| مُسْتَخْدَم | employee |
| مستخرجة | extractor |
| مُسْتَخْلَص | dispert |
| مستدقّ (سابقة) | ultra- |
| المستدمية | Hemophilus |
| مستذيب | lysogen, lysogenic |
| مُسْتَرْسِب | precipitinogen |
| مُسْتَرِصّ | agglutinogen, agglutogenic |
| مسترطب | hygroscopic |
| مستشار | consultant |
| مستشربة | chromatogram |
| مُسْتَشْفَى | hospital, infirmary, clinic |
| مُسْتَشْفَى الجُذام | leprosarium, leprosary |
| مستصبِغٌ بالضَّوء | photochromogen |
| مُسْتَضِدّ | immunogen, antigen |
| مُسْتَضِدٌّ غَيْرَوِيّ | heteroantigen |
| مستضدِّيّ | antigenic |
| مُسْتَطَبّ | indicated |
| مستطيل | oblongata |
| مستعدّ | susceptible |
| مُسْتَعْرِض | transverse, transversus TA |
| المستعرضةُ الإحليليَّة | transverso-urethralis |
| مستعرضيٌّ ضلعيّ | transversocostal |
| المستعري | exhibitionist |
| مُسْتَعْمَرَة | colony |
| مستغنٍ عنَ التُّوتة | thymus-independant |
| مُسْتَغير | heterophilic |
| مُسْتَفْعِلَة | effector |
| مستقبِلٌ حسِّيٌّ عميق | proprioceptive |
| مُسْتَقْبِلَة | receptor |
| مُسْتَقْبِلَةٌ أدرينالِيَّة | adrenoceptor |
| مُسْتَقْبِلَةُ التَّناضح | osmoreceptor |
| مُسْتَقْبِلَةٌ حراريَّة | thermoreceptor |
| مُسْتَقْبِلَةُ الحسِّ العميق | proprioceptor |
| مُسْتَقْبِلَةُ الرّائحة | osmoreceptor |
| مُسْتَقْبِلَةٌ شعاعيَّة | radioreceptor |
| مُسْتَقْبِلَةُ الصَّوت | phonoreceptor |
| مُسْتَقْبِلَةُ الضَّغط | baroceptor, baroreceptor, pressoreceptor |
| مُسْتَقْبِلَةٌ ضوئيَّة | photoreceptor |
| مُسْتَقْبِلَةٌ كِيمْيائِيَّة | chemoreceptor |
| مُسْتَقْبِلَةٌ وتريَّة | tenoreceptor |
| المستقتم | paraganglion |
| مُسْتَقْتِمَة | paraganglion |
| مستقرّ | stable |

مُرْتبِطٌ بالجنس sex-linked, X-linked
مَرْتَج gomphosis TA
مُرْتَسم tracing
مَرْتكز attachment
مرَّتين يوميًّا b.d., b.i.d.
مرجال viriligenic
مَرْجانيُّ الشَّكل coralliform, coralloid
مُرْجع reduced
مُرْجعة reductase
مرحلة stage
مرخ relaxant
مُرْخِد rachitogenic
مردود reduced
مِرذاذ atomizer
مرذَّة nebulizer
مَرْز pincement
مَرْزَة antitragus TA
مرسامُ الطَّيف spectrograph
مرسِّب precipitant
مرسِّبة precipitin
مرسِّبةٌ جرثوميَّة bacterioprecipitin
مُرَسِّخ mordant
مَرَسِيُّ الشَّكل restiform
مُرَشِّح filter
مرشحةٌ مستدقَّة ultrafilter
مُرَشَّد rational
مرصاف template
مَرَض morbus, disease, sickness, illness, mal
مرضٌ حيوانيُّ المصدر zoonosis
مَرَضٌ مُعْدٍ infection
مرضعة wet-nurse
مَرَضِيّ morbid, pathologic, pathological
مرضيّ (سابقة) patho-
المرضيّات pathology
المرضيّاتُ الإشعاعيَّة radiopathology
المرضيّاتُ العصبيَّة neuropathology
مَرَط atrichia
مَرْطَبان jar
مُرْعِج eclamptogenic
مِرْفَق [ج: مَرافِق] cubitus TA, elbow, facility
مرفقُ التَّناسين tennis elbow
مِرْفَقِيّ anconal, anconeal, cubital, cubitalis TA
مَرَق (زرعيّ) broth, bouillon
مُرْقِئ hematostatic, hemostat, hemostatic
مُرَكَّب complex, component, compound
مَرْكَز center, centre, centrum TA [pl. centra]
مُرَكِّز intensive
مركزُ الحضانة nursery
مَرْكَزَة centering, centrage
مَرْكَزِيّ central, centralis TA, centric
مركزيّ (سابقة) centro-
مركزيَّةُ الذّات egocentricity, egocentrism
مِرْكَم accumulator
مِركَن cuvette
مُرَكِّن sedative
مِرْمَدَة incinerator
مرمر marble
المرموط marmot
مَرْمًى goal
مَرِن elastic
مرنان resonator
مُرْهَف delicate, fastidious
مَرْهَم unction, ointment, unguent, ungeuntum, pomade, pomatum
مرهمٌ عينيّ oculentum
مرو quartz
مِرْوَحَة fan
مَروخ liniment, linimentum, inunction
مِرْوَد mandrin, stylet
مرور transit
مُرَوِّق clarificant, clearer
مُرُوق transmission
مُرُوْنَة elasticity, flexibility
مرئيّ visible, esophagus TA
مرياح aerogen, aerogenic, aerogenous
مَريض patient, sick
مريضٌ خارجيّ outpatient
مَريضٌ داخِلِيّ inpatient
المُريطاء urachus TA
مُريطائيّ urachal
مُريطائيٌّ مثانيّ urachovesical
مُرَيكِز centriole
مَريئِيّ esophageal
مريئيٌّ معديّ esophagogastric
مِزاج temperament, mood
مِزاجٌ لمفيّ lymphatism
مُزَاد augmented
مُزالُ المتمِّمة uncomplemented
مُزَامَرَة isomerization
مُزَامِرة [إنزيم] isomerase
مُزامن synchronous
مُزَحِّلة percolator
مُزْدَوِج double
مُزْدَوِج (سابقة) bi-, diplo-
مُزْدَوِجُ الألفة amphophilic
مُزْدَوِجُ الذَّيل bicaudate
مُزْدَوِجُ الرَّأس bicephalus
مُزْدَوِجُ الكسر birefringent
مزدوجة doublet
مزدوجةٌ حراريَّة thermocouple
مُزْدَوِجَةُ الرِّباط amphidesmic, amphidesmous

المداواةُ بالعمل ergotherapy
المداواةُ بالمبيض ovariotherapy, ovarotherapy, ovotherapy
المداواةُ بالملاريا malariotherapy
المداواةُ بالمناخ climatotherapy
المداواةُ الفاراديَّة faradization
المداواةُ المصليَّة serotheraphy
المداواةُ الهرمونيَّة hormonotherapy
مُدائِيّ aclastic
مدبِّرُ التَّغذية nutritionist
مُدَّة duration, term
مَدْخَر depo, depot
مدَّخر reserve
مَدْخَل aditus TA, entrance, inlet, introitus
مُدْخِل introducer
مَدْخول intake
مُدِرّ (لاحقة) -agogue
مُدِرُّ البول diuretic
مُدِرُّ الدَّمْع dacryogenic
مُدِرُّ الصَّفراء cholagoue
مُدِرُّ الصُّودْيُوم natriuretic, natruretic
مُدِرُّ اللَّبن galactagogue, lactagogue
مُدِرُّ اللُّعاب sialogoue, sialagogue
مُدِرُّ اللِّمف lymphagogue
مُدِرُّ الملح saluretic
مُدِرُّ اليوريك uricosuric
مدرّج amphitheater
مدرسيّ classic
مدركٌ للضَّوء photoperceptive, photoreceptive
مدرِّمُ القدم pedicure
مَدْروج gradient
مُدَفِّئ calefacient
مِدَقَّة pestle
مِدَكّ packer

مدلِّك masseur
مدلِّكة masseuse
مُدْمِن addict
مدمنُ الأفيون opionamiac
مُدْنَف cachectic
مدوَّد vermiculous
مدوَّر teres TA
المَدْوَرُ trochanter TA
مُدَوِّرٌ لليسار levogyral, levorotatory
مُدَوِّرُ المقلة oculogyric
المدوِّرات Nematoda
مَدْوَرِيّ trochanteric
مُدَوَّنة code
مُدَوَّنَةُ الأَدْوِيَة، دستورُ الأدوية codex
مدًى amplitude, range
مدى الرُّؤية visibility
مدى المسموعيَّة range (= limit) of audibility
مديالٌ دمويّ hemodialyzer
مَدِيْد extended
مُدير director
مُذَاب solute
مذاقٌ تلويّ aftertaste
مُذَبَّب acuminate
مُذَبْذَب amphoteric
مُذَبْذِبَة oscillator
مَذَح intertrigo
مَذْرَق cloaca
مذرقيّ cloacal
مذق dilution
مذقُ الدَّم hemodilution
مِذْكار androgenous
مذكاروم، ورمٌ مذكار arrhenoblastoma
مُذَكَّر masculine
مذكِّر (سابقة) andr(o)-
مَذَل paraesthesia, paresthesia
مذلٌ أحاديّ monoparesthesia

مذلُ الأطراف acroparesthesia
مذلٌ شقّيّ hemiparesthesia
مذلُ موضَع topoparesthesia
مذليّ paresthetic
مذنَّبة caudate
مَذْهَب doctrine
مُذيب dissolvent, solvent
مذيبٌ جرثوميّ bacteriosolvent
مذيفن toxicogenic, toxigenic
مذيلة micelle
مرّ amara, bitter
مرآة mirror
مرآةُ الأسنان odontoscope
مُراجِع client, consultant
المرارة cholecyst, gallbladder
مَرارِيّ biliary, cholecystic
مرأسة Coenurus
المراضة morbidity
مرافق concomitant
المُرَاق hypochondriasis, hypochondrium TA
مُرَاقَبَة control, monitoring
مُرَان elastosis
مُرانٌ ليفيّ fibroelastosis
مَرانَة elastance, elasticity
مُراهِق adolescent
مراهَقة adolescence
مُرَبَّع quadrangular, quadratus TA
مُربعَة quadripara, quartipara
مُرَبَّعِيّ quadrate, trapezium, trapezial
مربَّعيٌّ سنعيّ trapeziometacarpal
مربوّ، مصاب بالربو القصبي asthmatic
مربى الحشرات insectarium
مَرْتَبَة rank
مُرْتبِط bound, linked, syndesmosis TA

مُخَطَّط graph, diagram, chart, striated, striatum

مخطَّط (لاحقة) -gram

مخطَّطٌ استشرابيّ chromatogram

مخطَّطُ أصواتِ القلب phonocardiogram

مخطَّطُ التَّحَجُّم plethysmogram

مخطَّطُ التَّخثُّر coagulogram

مخطَّطُ التَّموُّج kymoram

مخطَّطٌ تموُّجيٌّ كهربائيّ electrokymogram

مخطَّطُ التَّنفُّس spirogram

مخطَّطُ الحرارة thermogram

مخطَّطٌ حراريّ thermogram

مخطَّطُ الدِّماغِ الإشعاعيّ radioencephalogram

مخطَّطٌ رحلانيّ electrophoretogram

مخطَّطُ الرُّعاش tremogram

مخطَّطٌ زَفْنيّ ballistogram

مخطَّطُ السُّرعة tachogram

مخطَّطُ السَّمع audiogram

مخطَّطٌ شريانيّ arteriogram

مخطَّطُ الصِّبغيَّات idiogram

مخطَّطُ الصَّدى echogram, ultrasonogram

مَخَطَّطُ صَدَى القَلْب echocardiogram

مخطَّطُ الصَّوت phonogram

مخطَّطُ صوتِ العضل phonomyogram

مُخَطَّطٌ عَصَبِيّ neurogram

مخطَّطُ العضل myogram

مخطَّطُ القلب cardiogram

مخطَّطُ القلبِ الإتّجاهيّ vectorcardiogram

مخطَّطُ القلبِ الزَّفنيّ ballistocardiogram

مُخَطَّطُ القَلْبِ والنَّبْض cardiosphygmogram

مخطَّطٌ قلبيٌّ بُعاديّ telecardiogram

مخطَّطُ قمَّةِ القلب apexocardiogram

مُخَطَّطٌ كروماتوغرافيّ chromatogram

مُخَطَّطُ كَهْرَبِيَّةِ الدِّماغ electroencephalogram

مُخَطَّطُ كَهْرَبِيَّةِ الشَّبَكِيَّة electroretinogram

مُخَطَّطُ كَهْرَبِيَّةِ العَضَل electromyogram

مُخَطَّطُ كَهْرَبِيَّةِ قِشْرِ الدِّماغ electrocorticogram

مُخَطَّطُ كَهْرَبِيَّةِ القَلْب electrocardiogram

مُخَطَّطُ كَهْرَبِيَّةِ القَلْبِ البُعادِيّ telelectrocardiogram

مُخَطَّطُ كَهْرَبِيَّةِ القَلْبِ عَنْ بُعدٍ telelectrocardiogram

مخطَّطُ المرونةِ الخثريَّة thrombelastogram

مخطَّطُ المعادلة nomogram

مخطَّطُ النَّبض sphygmogram

مخطَّطٌ وريديّ phlebogram

مخطَّطيّ (خطِّيّ بيانيّ) graphic, striatal

مخطَّطيٌّ عضليّ striomuscular

مخطَّطيٌّ مخيخيّ striocerebellar

مُخَفِّف diluent

مِخلاب vulsellum

مِخْلَب claw

مُخَلِّج convulsant, convulsive

مَخْلَوِيّ syncytial

مَخْلَى syncytium

مُخَلِّيَة vacuum pump

مُخَمِّد depressor

مخمِّدٌ وعائيّ vasodepressor

مخمِّر zymogenic, zymogenous

مُخْمِسَة quintipara

مَخْمَصَة starvation

مخمَّل fimbriatid

مخموس pentamer

مخنوق strangulated

مخوَّق patulous

مُخِّيّ cerebral

مخِّيٌّ جسريّ cerebropontile

مخِّيٌّ مقليّ cerebro-ocular

مخِّيٌّ نخاعيّ cerebrospinal

مخِّيٌّ وعائيّ cerebrovascular

مخيخ cerebellum TA

مُخَيخِيّ cerebellar

مخيخيٌّ جسريّ cerebellopontile, cerebellopontine

مخيخيٌّ حمراويّ cerebellorubral

مخيخيٌّ حمراويٌّ نخاعيّ cerbellorubrospinal

مخيخيٌّ زيتونيّ cerebello-olivary

مخيخيٌّ نخاعيّ cerebellospinal

مُخَيَّر facultative

المخيِّلة phantasy

مدّ tide

مدُّ البصر hypermetropia, hyperopia

مُداء aclasia, aclasis

مُداخَلَة intervention

مُدارسةٌ سريريَّةٌ مخبريَّة clinicopathological conference

مداريّ tropical

مداوٍ therapeutist, therapsit

مُدَاوَاة medicine, medication, therapy, therapeutics

المداواةُ بالأشعَّة radiotherapy, roentgenotherapy

المداواةُ بالأعضاء organotherapy

المداواةُ بالدَّم hemotherapy

المداواةُ بالذَّهب aurotherapy, chrysotherapy

مخّيّ vitelline
محيط circumference, circumferentia, periphery, perimeter
مُحِيْطٌ بالشَّرْج perianal
مُحيطِيّ peripheral
محيطيَّةُ السِّياط peritrichous
مخّ cerebrum TA
مخاتِل insidious
المخاض travail
مخاض (سابقة) toco-, toko-
مُخاط mucus
مخاطٌ قيحيّ mucopus
مخاطٌ مصليّ seromucus
مخاطانيّ myxoid, mucoid
مخاطانيٌّ غضروفيّ chondromucoid
مخاطانيٌّ مصليّ seromucoid
مَخاطِر hazard
مخاطوم، ورمٌ مخاطيّ myxoma
مخاطوم (ورمٌ مخاطيٌّ) غضروفيّ chondromyxoma
مخاطوم (ورمٌ مخاطيٌّ) كاذب pseudomyxoma
مخاطوم (ورمٌ مخاطيٌّ) ليفيّ fibromyxoma
مُخاطِيّ mucous
مخاطيّ (سابقة) muco-, myxo-, myx-
مخاطيٌّ قيحيّ mucopurulent
مُخاطِيٌّ مَصْلِيّ mucoserous
المخاطيَّة (طبقة نسيجيّة) mucosa
مُخالِط contact
مخالف (سابقة) allo-
مَخْبَر laboratory
مُخْتَبَر laboratory
مختزَل reduced
مختزلة reductase
مختصّ specialist
مختلُّ التَّنسُّج dysplastic

مختلف (سابقة) piokilo-
مختنق strangulated
مخثِّر coagulant, thrombogenic
المخثِّرة coagulase
مخثور thrombosed, thrombotic
مُخْدَرّ numb
مُخَدِّر stupefacient, stupefactive, narcotic
مخدشة scarifier, scarificator
مخرِّبٌ للأذن ototoxic
مخرِّبٌ للعصب neurotoxic
مَخْرَبة honeycomb
مخربي honeycombed
مَخْرَج exit, exitus, outlet, vent
مخرمة punch
مَخْروط cone, conus [pl. coni]
مخروطانيّ conoid
مَخْروطِيّ conic, conical
مخزعُ الأحشاء viscerotome
مخزنيّ officinal
مُخَصَّص allowance
مخطاط (لاحقة) -graph
مخطاطُ أصواتِ القلب phonocardiograph
مخطاطُ التَّحجُّم plethysmograph
مخطاطُ التَّموُّج kymograph
مخطاطٌ تموُّجيٌّ كهربائيّ electrokymograph
مخطاطُ التَّنفُّس pneumograph, spirograph
مخطاطُ التَّنفُّسِ الصَّدريّ thoracograph, thoracopneumograph
مخطاطُ التَّوتُّر tonograph
مخطاطُ الحرارة thermograph
مخطاطٌ حراريّ thermograph
مخطاطٌ حيويّ biograph
مخطاطُ الذَّبذبة oscillograph

مِخْطاطُ الرَّحِم hysterograph
مخطاطٌ زَفَنيّ ballistograph
مخطاطُ الزَّمن chronograph
مِخْطاطُ السَّيلولَة hydrophorograph
مخطاطٌ شريانيّ arteriograph
مخطاطُ الصَّدىٰ echograph
مخطاطٌ صغريّ micrograph
مخطاطُ الصَّوت phonautograph, phonograph
مخطاطُ العضل myograph
مخطاطُ العمل ergograph
مخطاطُ العملِ الدِّينميّ ergodynamograph
مخطاطُ القلب cardiograph
مخطاطُ القلبِ الزَّفنيّ ballistocardiograph
مخطاطُ القلبِ والنَّبض cardiosphygmograph
مخطاطُ قوّةِ المخاض tocograph
مِخْطاطٌ كروماتوغرافي chromatograph
مِخْطاطُ كَهْرَبِيَّةِ الدِّماغ electroencephalograph
مِخْطاطُ كَهْرَبِيَّةِ الشَّبَكِيَّة electroretinograph
مِخْطاطُ كَهْرَبِيَّةِ العَضَل electromyograph
مِخْطاطُ كَهْرَبِيَّةِ القَلْب electrocardiograph
مِخْطاطُ كَهْرَبِيَّةِ القَلْبِ اللاسِلْكِيّ radioelectrocardiograph
مخطاطٌ متعدِّد polygraph
مخطاطُ مجاري التَّنفُّس pneumodograph
مخطاطُ المرونةِ الخثريَّة thromboelastograph
مخطاطُ النَّبض sphygmograph
مخطاطُ الوريد phlebograph

مَحْرَقَةُ الجُثَث crematorium
مُحَرِّك engine, motor
محرِّكُ الحدقة pupillomotor
محرِّكٌ حشويّ visceromotor
محرِّكٌ شريانيّ arteriomotor
محرِّكٌ عصبيّ neuromotor
محرِّكُ المقلة oculomotor
محرِّكٌ وعائيّ vasomotor
المحرِّكةُ الوعائيَّة vasomotricity
محرومُ التُّوتة thymoprivous
محرومُ الدَّرقيَّةِ والدُّريقات thyroparathyroprivic
محرومُ الكظر adrenoprival
مُحَزَّم fasciculated
مَحَسّ sensorium
مُحَسَّس sensitized
محسوس sensible
مَحْشَرَة insectarium, insectary
مُحْصَر blocked, blocker
مُحْصِر blocking
مُحْصِرُ الأدرينالين adrenolytic
مُحْصِرُ البيتا beta-blocker
مُحْصِرٌ للأدْرينيَّات adrenolytic
مُحَصِّص allotment
محصِّلة resultant
محصورٌ بجنس sex-limited
محصورةٌ بالشَّعرة endothrix
محصول product
محصولٌ ثانويّ by-procuct
محصولٌ نهائيّ end product
محصًى calculous
مُحَضَّر preparation
محضِّض promoter
مَحْضَن nursery
مِحْضَنة incubator
مِحْضَنَةُ الأطفال crèche
مَحَطَّة station
مِحْفَظُ الجثث mortuary, morgue

مِحْفَظَة capsula TA [pl. capsulae], capsule
محفظوم، ورم محفظيّ capsuloma
مَحْفَظِيّ capsular
محفظيٌّ عدسيّ capsulolenticular
مِحْقَنة injector, syringe
مِحْقَنَةٌ صغريَّة microsyringe
محقون injected
مُحْكِم adjustor
محلِّقة cyclase
مُحَلِّل analyser, analyzer
المحلِّلُ التِّلقائيّ autoanalyser
مُحَلِّلٌ كَهْرَبِيّ electrolyzer
المحلِّلُ النَّفسيّ psychoanalyst
محلَّم mamillated, papillate, papilliferous
مُحَلْمِه hydrolyst
مَحْلول solution
مَحَمّ pyrogenic
مَحَمَّة pyrogen
مُحَمِّر (دواء يؤدِّي لاحتقان الجلد) erubescent, erythrogenic, rubefacient
مُحَمِّض acidifier
مِحْوار axon, axone, neuraxon, axis-cylinder, neuraxis
مُحَوْجَز septate
مِحْور axis
مُحَوِّرة modifier
مِحْوريّ axial
محوريّ (سابقة) axio-
محوريٌّ إطباقيّ axio-occlusal
محوريٌّ إنسيّ axiomesial
محوريٌّ إنسيٌّ إطباقيّ axiomesio-occlusal
محوريٌّ إنسيٌّ رقبيّ axiomesiocervical
محوريٌّ إنسيٌّ قاصٍ axiomesiodistal

محوريٌّ إنسيٌّ قاطعيّ axiomesio-incisal
محوريٌّ إنسيٌّ لثويّ axiomesiogingival
محوريٌّ رقبيّ axiocervical
محوريٌّ شدقيّ axiobuccal
محوريٌّ شدقيٌّ رقبيّ axiobuccocervical
محوريٌّ شدقيٌّ لثويّ axiobuccogingival
محوريٌّ شدقيٌّ لسانيّ axiobuccolingual
محوريٌّ شفويّ axiolabial
محوريٌّ شفويٌّ لثويّ axiolabiogingival
محوريٌّ شفويٌّ لسانيّ axiolabiolingual
محوريٌّ قاصٍ axiodistal
محوريٌّ قاصٍ إطباقيّ axiodisto-occlusal
محوريٌّ قاصٍ رقبيّ axiodistocervical
محوريٌّ قاصٍ قاطعيّ axiodistoincisal
محوريٌّ قاصٍ لثويّ axiodistogingival
محوريٌّ قاطعيّ axioincisal
محوريٌّ لبِّيّ axiopulpal
محوريٌّ لثويّ axiogingival
محوريٌّ لسانيّ axiolingual
محوريٌّ لسانيٌّ رقبيّ axiolinguocervical
محوريٌّ لسانيٌّ لثويّ axiolinguogingival
مُحَوِّز transistor
محوصل vesiculated
مُحَوِّط circling
مُحَوَّط vallate
مُحَوِّل converter, transformer

مجاور (سابقة) para-
مجاورُ البوّاب juxtapyloric
مجاورُ الكبيبة juxtaglomerular
مُجَاوِرٌ للسُّرَّة parumbilical
مُجَاوِرٌ للشُّرْسوف parepigastric
مُجَاوِرٌ للنَّاصِف paramedian
مجاورُ المشاش juxta-epiphyseal
مجاورُ المفصل juxta-articular
مُجَاوِرَاتُ الرَّحِم parametrium TA
مُجاوَرَة adjacency
مُجايِن congenic, coisogeneic
مجبِّرُ العظام osteopath
مجترّ ruminant
مُجْتَمَع community
مجحظ exophthalmic
مَجْذَمَة leprosarium, leprosary
مجذوم leper, lépreux
مجرف scoop
مِجْرَفَةٌ curet, curette, excavator
مجزّأ fractional
مِجَسّ sound
مجسَّم (سابقة) stereo-
مجسوس palpable
مجفاد lyophilizer
مُجْفِر antaphrodisiac, anterotic, antierotica, anaphrodisiac
مَجْفَرة antaphrodisiac, anaphrodisiac
مُجَفِّف dehydrant, dried
مَجْلة bleb (bulla)
مَجْلِس council
مجمِّد freezer
مجمَّع pool
مجموع system
المجموعُ العضليّ musculature
مجموعيّ systemic
مَجْنون insane, mad, lunatic
مِجْهَر microscope

مِجْهرُ الأحياء biomicroscope
مِجهرُ الأذن oto-microscope
مِجهرُ السّاحةِ المظلمة ultramicroscope
مِجهرُ الشُّعيرات angioscope
مِجهرٌ مصوِّر photomicroscope
مِجهرٌ مهبليّ colpomicroscope
مِجهريّ microscopic
مجهريٌّ إلكترونيّ electron-microscopic
مُجْهِض abortifacient, abortive
مَجْهُوْلُ السَّبَب cryptogenic, idiopathetic, idiopathic
مجيء presentation
مُجَيْل sterigma
مَجين genome
مَجين مَجْموعُ الجيناتِ genome
محّ vitellus, yolk
المحارُ الملتوي Bulinus
مَحارَة concha [pl. conchae]
مُحَاط circumference, circumferentia, contour
محافظ conservative
مُحافَظَة conservation
محاكٍ mimetic
مُحاكاة imitation
محاكمة judgement
محاكي الإشعاع radiomimetic
محاكي الدَّرقيَّة thyromimetic
محاكي قشرِ الكظر adrenocorticomimetic
محاكي الكولين cholinomimetic
محاكي اللّاودِّيّ vagomimetic, parasympathomimetic
محاكي الودِّيّ sympathomimetic
محاولة tentative
محايد neutral
المحبَّبة granulocyte

محتضر moribund
محتقن congested, engorged, turgid, injected
مَحْتَم [ج: مَحاتِم] (مجموعة من الحواتم) epitype
مُحْتَمَلُ التَّسَرْطُن precancer, precancerous
محتوًى content
محتوى حراريّ enthalpy
محثل dystrophic
محجاج craniotome
المَحْجَب ophryon
محجَّز septate
مِحْجَم sucker, ventouse, cupping glass
المحجمُ السُّويديّ suction extractor
محدَّب convex
محدَّبٌ مقعَّر convexoconcave
محدَّبُ الوجهين biconvex, convexoconvex
مُحْدَث induced
مُحْدِث inducer, inductor
مُحْدِثُ البَرْد cryogenic
مُحْدِثُ الدُّراق goitrogenic
مُحْدِثُ السُّكَّريّ diabetogenic
مُحْدِثٌ للانْقِسَامِ الفَتِيْلِيّ mitogen, mitogenic
مُحِدثٌ للصَّرع epileptogenic, epileptogenous
مُحَدَّد circumscribed
مُحَدِّد limitans TA
مُحَدِّدَةٌ determinant, determiner
محدودٌ ذاتيًا self-limited
محرِّش provocative
المحرشفة Hymenolepis
مُحرَّض induced
مُحَرِّض inducer, inductor
مَحْرَقة crematorium

| | |
|---|---|
| مُتَنَحّ، مُتَنَحّي | recessive |
| مَتْنِيّ | parenchymal, parenchymatous |
| متهتّك | lacerated |
| المتوارقةُ البسكيَّة | Fasciolopsis buski |
| مُتَوَافِق | compatible |
| مُتَوَافِقٌ نَسيجيًّا | histocompatible |
| متواقت | simultaneous |
| متوالية | sequence |
| متوتّر | tense, tonic |
| متوجِّهٌ للخلايا | cytotropic |
| متوحِّدُ الجانب | unilateral |
| مُتَوَذِّم | edematigenous, edematogenic, edematous |
| المتورِّقةُ الكبديَّة | Fasciola hepatica |
| مُتَوَسِّط | intermediary, intermediate, intermedius TA, mean |
| متوسِّط (سابقة) | meso- |
| مُتَوَطِّن (بمرض) | endemic |
| مُتَوَطِّنٌ بالحَيَوانات | enzootic |
| متوقِّف | arrested |
| مُتَّئِم | geminate |
| متيبِّس | stiff |
| متيقِّظ | vigilant |
| متيل | methyl |
| متيموغلوبين | metahemoglobin, methemoglobin |
| مثّ | seborrhea |
| مثابر | persistant |
| مثابرة | persistance |
| مثار | excited |
| مثألل | warty |
| مثاليّ | ideal |
| مثانة | bladder, urocyst, vesica TA |
| مَثانِيّ | vesical, cystic |
| مثانيّ (سابقة) | vesico-, cystic- |
| مثانيٌّ إحليليّ | vesicourethral |
| مثانيٌّ بروستاتيّ | vesicoprostatic |
| مثانيٌّ بطنيّ | vesicoabdominal |
| مثانيٌّ حالبيّ | vesicoureteral |
| مثانيٌّ رحميّ | vesicouterine |
| مثانيٌّ رحميٌّ مهبلي | vesicouterovaginal |
| مثانيٌّ سرّيّ | vesicoumbilical |
| مثانيٌّ سينيّ | vesicosigmoid |
| مثانيٌّ شوكيّ | vesicospinal |
| مثانيٌّ عانيّ | vesicopubic |
| مثانيٌّ عجانيّ | vesicoperineal |
| مثانيٌّ عنقيّ | vesicocervical |
| مثانيٌّ قولونيّ | vesicocolonic |
| مثانيٌّ كلويّ | vesicorenal |
| مثانيٌّ مريطائيّ | vesicourachal |
| مثانيٌّ مستقيميّ | vesicorectal |
| مثانيٌّ معويّ | vesicoenteric, vesicointestinal |
| مثانيٌّ مهبليّ | vesicovaginal |
| مثانيٌّ مهبليٌّ مستقيميّ | vesicovaginorectal |
| مثباتٌ مهبليّ | colpostat |
| مثبِّت | fexative |
| مثبِّتُ السُّمّ | toxicopectic |
| مُثَبِّتُ الكالْسيوم | calcipectic |
| مثبِّط | inhibitor, inhibitory |
| مثبِّطُ الحرارة | thermo-inhibitory |
| مثبِّطٌ قلبيّ | cardioinhibitory |
| مثبِّطٌ وعائيّ | vaso-inhibitor (y) |
| مُثَخَّن | spissated, inspissated |
| مَثْغَر | cytostome |
| مثقاب | perforator |
| مِثْقَب | bur, drill |
| مثقبُ الرَّأس | cephalotome |
| مثقبيّ | trypanosomal |
| المثقبيّات | Trypanosomatidae |
| المثقبيَّة | Trypanosoma |
| مثقوب | perforated |
| المثقوبات | Trematoda |
| مَثْلَث | triad |
| مُثَلَّث | triangle, trigone, trigonum TA |
| مُثْلِثَة | tripara, tertipara, para III |
| مثلَّثيّ | triangular, triangularis, trigonal |
| مثلَّمُ هابطةِ النَّبض | catacrotic |
| مثلوث | trimer |
| مثلوثة | triple-angle |
| مثلى | optimal, optimum |
| مثليّ (سابقة) | homeo-, homoeo-, homo-, homoio- |
| مَثْنَوِيّ | dimer |
| مَثْنَوِيَّةُ الشَّكْل | dimorphism |
| مثنويَّةُ النَّبض | bigeminy |
| مُثْنِيَة | flexor |
| المثنيةُ الكابَّة | pronatoflexor |
| مثوَّر | excited |
| مثول | assimilable |
| مثِّيّ | seborrheal, seborrheic, seborrhoic |
| مُثير (عَصَب) | excitor |
| مُثيرٌ للغَثَيان | nauseant |
| مُثِيْرٌ للغَرِيْزَةِ الجِنْسِيَّة | erotogenic, erogenous |
| مثيل | identical |
| مُجابَهَة | confrontation |
| المجاري | sewer |
| مجاري الكيلوس | lacteals |
| مُجاز | certified, diplomate, graduate |
| مَجَازَة | bypass |
| مَجاعَة | famine |
| مُجَافي المركز | eccentric |
| مُجَافي المفصل | abarticular |
| مجال | range |
| مجاور | adjacent, contiguous |

متريّ metric
متزامن isochronous
مُتَزَهِّر efflorescent
مَتَساوِي التَّكَهْرُب isoelectric
متسرِّعُ القلب tachycardiac
متّسع vastus
المتسلسلات Streptomycetaceae
المتسلسلة Streptomyces
متشمِّع cirrhotic
متصالب crossed, cross
متصلِّب sclerosed
متصلِّبُ الشّرايين arteriosclerotic
المتصوِّرات plasmodia
المتصوِّرة Plasmodium
مُتَصَوِّرَة plasmodium
مُتَضائِل diminuendo, waney, wany
متضيِّق stenosed
متطاير volatile
متطلَّباتٌ طعاميّة food requirements
متطوِّر evolutive
مُتَطَوِّع volunteer
متعادل neutral
متعِب tiring
مُتَعَدِّد multiple
متعَدِّد (سابقة) pleo-, poly-, pluri-
متعَدِّدُ الأشكال pleomorphic, pleomorphous, polymorphic
متعَدِّدُ الاصطباغ polychromatophil
متعَدِّدُ الألوان polychromatic
مُتَعَدِّدُ البُؤَر multifocal
متعَدِّدُ التَّكافؤ polyvalent
مُتَعَدِّدُ الصِّيَغ الصِّبْغِيَّة polyploid
مُتَعَدِّدُ الفُصوص multilobar
مُتَعَدِّدُ الفُصَيْصات multilobular
متعَدِّدُ الكيسات polycystic
متعَدِّدُ المراكز polycentric
مُتَعَدِّدُ المَساكِن multilocular
مُتَعَدِّدُ المَفاصِل multiarticular
متعَدِّدُ النَّسائل polyclonal
متعَدِّدُ النَّوى polynuclear, polynucleated
متعَدِّدُ النُّوَيّات polynucleolar
متعرِّج anfractuous, tortuous
مُتَعَظِّم ossifying
متعظِّمُ الجلد osteoermatous
متعقِّد nodulated
متغاير heterogeneous
مُتَغايِرُ الزَّيجوت heterozygotic, heterozygous
مُتَغذٍّ بالجمادات lithotroph
متغلِّبُ المبهم vagotonic
متغيِّر variable, variate
مُتَغَيِّرُ التَّوَتُّر heterotonic
متغيِّرُ الحرارة poikilothermic
متفارق dissociated
مُتَفاصِل discrete
متفاعلة reactant
متفرِّع ramose
متفرِّعُ الخصية Clonorchis
المتفرِّعات Ramibacterium
متفسِّخ putrid
المتفطِّرات Mycobacteriaceae
المتفطِّرة Mycobacterium
مُتَفَطِّرَة mycobacterium [pl. mycobacteria]
متفلِّس scaly
متقابِلُ السِّياط amphitrichous
متقارب convergent
مُتَقارِن conjugata TA, conjugate
متقالب amphibolic
متقبِّل ceptor, acceptor
متقبِّلٌ عصبيّ neuroceptor
متقبِّلٌ كيميائيّ chemoreceptor
متقبِّلةُ الرّائحة osmoceptor
المتقدِّرات mitochondria
مُتَقَدِّرَة mitochondrion [pl. mitochondria]
متقرِّن cornivied, horny, keratinous
المتقسِّمة schizont
مُتَقَطِّع intermittent
المتقلِّبات proteeae
المتقلِّبة Proteus
متقهقر regressive
متقيِّحُ الدم pyemic
متَّكأ rest, bed rest
مُتَكَبِّد hepatized
متكدِّم ecchymotic
متكرِّرةُ الحمل multigravida
متكرِّرةُ الولادة multipara
مُتَكَلِّس calcified
مُتَكَيِّس encysted, sacculated
المتكيِّسةُ الرِّئويَّة Pneumocytis
مُتَلازِمَة syndrome
متلاقٍ confluent
متلقٍّ receiver, recipient
متلهِّف ardent
متليِّف fibrotic
متماثِلُ الزَّيجوت homogenic, homozygous
مُتَمادٍ confertus, confluent
متمارض malingerer
مُتَمَسِّك tenacious
متمفصل articulated
مُتَمِّم complemented
مُتَمِّمَة complement
مُتَمِّميّ complemental
متموِّج fluctuant, undulant
مَتْن parenchyma, parenchyme
متناظر symmetrical
متنافر incompatible
مُتَنافِرٌ نَسيجيًّا histoincompatible
متناقض paradox, paradoxical
متناوب alternating, alternans
مُتَناوِبُ الأَجْيال digenetic

المبهم vagus
مبهميّ vagal
مبهميٌّ لسانيٌّ بلعوميّ vagoglossopharyngeal
مبهميٌّ مبهميّ vagovagal
مبهميٌّ ودِّيّ vagosympathetic
مبهور dyspneic
المبوِّقة buccinator
مبولة urinal
مِبْيان diagram
مبيدُ الأعراس gametocidal, gametocide
مبيدُ الأعشاب herbicide
مُبيدُ الأميبات amebacidal, amebacide, amebicidal, amebicide, amoebicidal
مُبيدُ الأنُوفيلات anophelicide
مُبيدُ البَعوض culicicide, culicidal, culicide, mosquiticide, mosquitocidal
مبيدُ الجراثيم bactericide, germicidal, germicide
مبيدُ الجرذان raticide
مبيدُ الحشرات insecticide
مُبيدُ الحَلَم acarotoxic
مبيدُ الدُّود helminthicide, vermicide
مُبيدُ الدِّيدان helminthicide
مبيدُ الذُّباب muscacide
مُبيدُ الذَّوانِب cercaricidal
مُبيدُ الرَّخْوِيَّات molluscacide, molluscicidal
مُبيدُ السَّرَطان cancericidal, cancerocidal
مبيدُ الصَّفَر ascaricidal, ascaricide
مبيدُ الضَّمّات vibriocidal
مبيدُ الطَّحالب algicide
مبيدُ الطُّفيليّات parasiticide

مُبيدُ الفُطْرِيَّات fungicidal, fungicide
مبيدُ الفيروسات virucidal, virucide
مبيدُ القمل lousicide, pediculicide
مبيدُ القوارض rodenticide
مُبيدٌ للجَراثيم bactericidal
مبيدُ المتقسِّمات schizonticide
مبيدُ المثقبيّات trypanocide
مبيدُ المدوِّرات nematocide
مُبيدُ المِكْروبات microbicidal, microbicide
مبيدُ الملاريا malariacidal
مبيدُ المسودات nematocide
مبيدُ المنشقّات schistosomacide
مبيدُ النِّطاف spermaticide, spermatozoicide, spermicidial, spermicide
مبيدُ الهوام pesticide
مُبيدُ اليَرَقات larvicide
مَبِيْض oophoron, ovary, ovarium TA
المبيضّات Monilia, Candida
المبيضَّة البيضاء Candida albicans
مبيضوم، ورمٌ مبيضيّ oophoroma
مبيضيّ ovarian
مبيضي (سابقة) ovario-, oophor(o)-
مبيضيُّ المنشأ ovariogenic
مبيل diuretic
متآزر synergetic, synergic
متأثِّر بالجنس sex-conditioned, sex-influenced
متأخِّرُ الخصية Opisthorchis
مُتَأَصِّل inherent
متألِّق fluorescent
متألِّمُ المفصل arthralgic
متبدِّلُ التَّلوُّن metachromatic
مُتَبَرِّع donor
مَتْبوس، مصاب بالتابس tabetic

مُتَتَابِع consecutive
مُتَجانِس homogeneous, homogenous
متجفِّد lyophilic
مُتَّجه vector
متجوِّل wandering
متَّحدُ الحقوين iliadelphus
متَّحدُ الرَّأسين monocephalus
متَّحدُ الصُّلبين vertebrodidymus
متَّحدُ القحفين craniopagus
مُتَحَدِّد circumscribed, circumscriptus
متحرِّك mobile, motile
متحرِّكٌ إراديًّا autokinetic
متحسِّسٌ للضَّوء photosensitivity
متحسِّف scaly
متحلِّق circinate
متحمِّل tolerant
متحمِّلُ القرّ cryotolerant
متحوِّل transitional, variable, variate
المتحوِّلة Entamoeba
المتحوِّلةُ اليوديَّة iodamoeba
متخوم dyspeptic
متداخل interfering
المتدثِّرات Chlamydiaceae
المتدثِّرة Chlamydia
متدخِّل intercurrent
متدلٍّ ptosed, ptotic
متدلدل pendulous
متر meter, metre
متراجع regressive
متراكز concentric
مِترالِي mitral
مُتَرْتَم tritiated
متردِّد remittent
مترقٍّ progressive
متروك obsolete

مَبالٌ تَحْتانِيّ hypospadia, hypospadias
مَبالٌ فَوقانِيّ epispadia, epispadias
مُبْتَسَر praecox, precocious, premature, preterm
مبتعد divergent
مبتنىٰ anabolite
مبتور amputee, amputated
مبثّع scorbutigenic
مبحث (لاحقة) -logy
مبحثُ الأرجيّات allergology
مبحثُ الأسنان odontology
مبحثُ أشكالِ الخلايا cytomorphology
مبحثُ الأعراض semeiology, symptomatology
مَبْحَثُ الأقْدام podiatry
مبحثُ الأمراضِ الزُّهريَّة venereology
مبحثُ الأمصال serology
مبحثُ الإنزيمات enzymology
مبحثُ البدلاتِ السِّنِّيَّة prosthodontia, prosthoeontics
مبحثُ البدليّات prosthetics
مبحثُ البراز coprology
مبحثُ البلّورات crystallography
مبحثُ تأثيرِ الأدوية pharmacodynamics
مبحثُ تحسينِ النَّسل eugenetics, eugenics, orthogenics
مبحثُ التخدير anesthesiology
مبحثُ التَّشخيصِ الشُّعاعيّ radiodiagnostics
مبحثُ تصويرِ الأسنان radiodontics
مبحثُ الجُذام leprology
مبحثُ جريانِ السَّوائل rheology
مبحثُ الجماجم craniognomy
مبحثُ الجنس sexology
مبحثُ الجهازِ البوليّ urology
مبحثُ الجهازِ اللِّمفيّ lymphology
مبحثُ الجهازِ الهضميّ gastroenterology
مبحثُ الحمّاماتِ العلاجيَّة balaneutics
مبحثُ الحنجرة laryngology
مبحثُ الخلويّاتِ المهبليَّة colpocytology
مبحثُ دواعمِ السِّنّ periodontics
مبحثُ الدّيدان helminthology
مبحثُ الرَّثويّات rheumatology
مبحثُ الرُّضوح traumatology
مبحثُ السُّلّ phthisiology
مبحثُ السَّمع audiology
مبحثُ العضل myology
مبحثُ العظام osteology
مبحثُ الغددِ الصُّمّ endocrinology
مبحثُ الفوقَ - صوتيّات ultrasonics
مبحثُ الفيروسات virology
مبحثُ القذيفيّات ballistics
مبحثُ القياساتِ الحيويّة biometry
مبحثُ الكلىٰ nephrology
مبحثُ المستقيم proctology
مبحثُ المسخيّات teratology
مبحثُ المفاصل syndesmologia TA
مبحثُ المقادير posology
مبحثُ الملاريا malariology
مبحثُ الوبائيّاتِ المصليَّة seroepidemiology
مِبْخار vaporizer
مبخرة vaporarium
مبدأ principle
مبدِّد resolvent
مبدئ starter
مبرد file
مبرزات egesta
مُبرَّق verrucous
مبرقش versicolor
مبرمج primed
مِبْزَل trocar
مِبشار (آلة لقطع شرائح من الجلد) dermatome
مِبْضَع bistoury, scalpel, knife, lancet
مبضع (لاحقة) -tome
مبضعُ الإحليل urethrotome
مِبْضَعُ الجَنين embryotome
مِبْضَعٌ حَرارِيٌّ كَهْرَبِيّ electrotherm
مِبْضَعُ الحَنْجَرَة laryngotome
مبضعُ الحَوَل strabotome
مبضعُ الزُّجاجيَّة vitreotome
مبضعُ السِّيساء rachiotome
مبضعُ الصِّمام valvulotome
مِبْضَعُ العَضَل myotome
مبضعُ العظم osteotome
مبضعُ القرنيَّة keratome, keratotome
مِبْضَعُ القَصَبات bronchotome
مِبْضَعٌ كَهْرَبِيّ electrotome
مِبْضَعُ كيسِ الدَّمْع dacryocystitome
مبضعُ اللَّوزات tonsillotome
مبضعُ المدامع lacrimotome
مبضعُ المهبل vaginotome
مبضعُ الهَدَبيَّة cyclotome
مبضعُ الوتر tenotome
مُبطلُ السُّمّ toxicopectic
مُبطلُ الودِّيّ sympatholytic
مبعاد retractor
مُبَعِّد abducens, abducent, abductor
مبعدُ الفكَّين gag
مبقع maculate, spotted
مبكِّر premature, praecox, precocious
مُبَلِّل wetting
مبنِّج anesthetic

ليباز lipase
ليبو مكرون lipomicron
لِيبُوبروتين lipoprotein
ليتيوم lithium
ليزوزيم lysozyme
ليزين lysine
اللّيشمانيَّة Leishmania
ليغاز ligase
لِيف fiber, fibra TA [pl. fibrae], fibre, strand
لِيفٌ عَصَبِيّ neurofiber, neurofibra TA
لِيفٌ عَضَلِيّ myofiber
ليفانيّ fibroid
ليفوم، ورمٌ ليفي fibroma, fibroid
ليفومٌ (ورمٌ ليفيٌّ) شحميّ lipofibroma
ليفومٌ (ورمٌ ليفيٌّ) عصبيّ fibroneuroma, neurofibroma
ليفومٌ (ورمٌ ليفيٌّ) عظميّ osteofibroma
ليفومٌ (ورمٌ ليفيٌّ) غدُّوميّ adenofibroma
ليفومٌ (ورمٌ ليفيٌّ) غضروفيّ chondrofibroma
ليفومٌ (ورمٌ ليفيٌّ) كيسيّ cystofibroma
ليفومٌ (ورمٌ ليفيٌّ) معظِّم fibro-osteoma
ليفومٌ (ورمٌ ليفيٌّ) وعائيّ angiofibroma
ليفوميّ fibromatous
ليفيّ fibrous
ليفيّ (سابقة) fibro-
ليفيٌّ خلويّ fibrocellular
ليفيٌّ شحميّ fibroadipose
ليفيٌّ قيحيّ fibropurulent
ليفيٌّ مرن fibroelastic
ليفيٌّ مصليّ fibroserous
ليفيٌّ هلليّ fibroareolar

ليفين fibrin
لَيليّ nocturnal
ليليّ (سابقة) nycto-
ليليٌّ نهاريّ nyctohemeral
ليمون citron, citrus, lemon
لَيِّن flexile, flexible
لِيْن malacia
لُيَيف fibril, fibrilla [pl. fibrillae]
لييفٌ صغريّ microfibril
لييفٌ عصبيّ neurofibril
لييفاتٌ موتِّرة tonofibrils
لُيَيْفَةٌ عَضَلِيَّة myofibrilla [pl. myofibrillae], sarcostyle, myofibril

## م

المَآل prognosis
مآلٌ مَصْلِيّ seroprognosis
ماء aqua, water
الماءُ الأكسجينيّ hydrogen peroxide
المأبض poples TA
مأبضيّ popliteal
مأبون catamite
مَأْتًى approach
المأتى الجراحيّ surgical approach
ماخض parturient
مادَّة matter, substance, substantia TA [pl. substantiae]
مادِّيّ material
ماذق diluent
المارنة [طبقة] elastica
مازّ adsorbent
مازر (مختصر) maser
مازوخِيَّة masochism
ماسحة écouvillon, swab
ماسِخ teratogen, teratogenic
مأشوب recombinant

ماصّ absorbent
ماصُّ الإبهام thumb sucker
مَاصِّيَّة absorptivity
الماضغة masseter
مأفون moron
ماكِنَة engine, machine
المأكول ingesta
مالطين mellitin
مالنخوليا melancholy
مَالِيّ financial
مَأْمول expectancy
مَأْمون safe
مَأْمونِيَّة safety
مانح donor, donator
مَانِعُ الاسْتِعْمال contraindication, contraindicant
مَانِعُ التَّخَثُّر anticoagulant, anticoagulative
مَانِعُ الحَمْل anticonceptive, contraceptive
مَانِعُ الخُثار antithrombotic
مانعُ العرق anhidrotic
مانيزا magnesia
مَأْوًى asylum
مائع liquor [pl. liquores]
مائل oblique, obliquus
مائهُ الرَّأس hydrocephalic
مائهُ الكلية hydronephrotic
مائيّ aqueous, hydrous
مائيٌّ قراريّ hydrostatic
مَبَاءَة (الوحدة الإيكولوجية الأساسية) ecosystem
مُبَاءِرة focussing
مُبَادَرَة initiative
مُبادِل exchanger
مباشر direct
مباعد divergent
مَباغ sporangium

لُطاخة smear
لَطخة patch
لَطْخَةٌ مَناعِيَّةٌ immunoblot
لَطْخِيّ patchy
لَطعُ الفرج kraurosis vulvae
لُعاب saliva
لُعابِيّ salivary, sialine
لعابيّ (سابقة) ptyalo-
لُعابِيُّ المَنْشَأ ptyalogenic
لُعابين ptyalin
لعوة areola mammae
لَعوق lincture, linctus, electuary
لَغَط bruit
لغطٌ قصبيّ bronchophony
لُغوب prostration, overstrain
لِفافَة fascia TA [pl. fasciae]
لفافيّ fascial
لَفائِفِيّ ileac, ileal, ileum TA
اللَّفائفيّ ileum TA
لفائفيّ (سابقة) ileo-
لفائفيٌّ أعوريّ ileocecal
لفائفيٌّ سينيّ ileosigmoid
لفائفيٌّ قولونيّ ileocolic, ileocolonic
لَفائِفِيٌّ لَفائِفِيّ ileoileal
لفّة roll
لفظيّ verbal
لفف bradyarthria, bradylalia
لَقاح vaccine, vaccinum, vaccin
لَقاحٌ ذاتيّ autovaccine
لَقاحٌ رباعيّ tetravaccine
لقاحيّ vaccinal
لَقح inoculum
لقفٌ خلويّ rhopheocytosis
لُقْمَة condylus [pl. condyli], condyle
لُقموم، ورمٌ لقميّ condyloma
لقموميّ condylomatous
لُقْمِيّ condylar
لقوح vaccinable

لَقيحَة inoculum [pl. inocula]
لُقَيمَة [ج: لُقَيْمات] epicondyle, epicondylus TA [pl. epicondyli]
لكتين lectin
لَمّ convergence
لِماس (نقطة تماسٍ جانبي) ephapse
لِمَّة tuft
لمدا lambda
اللَّمس taction, tactus, touch
لمسيّ tactile, tactual
لُمعات lumina
لمعان luminescence
لُمْعَة lumen [pl. lumina]
لُمعيّ luminal
لِمْف lymph, lympha TA
لمفٌ باطن endolymph, endolympha TA
لِمْفٌ جَوَّانِيّ endolymph, endolympha TA
لِمْفٌ مُحيطِيّ perilympha TA
لِمْفَانِيّ lymphoid
لمفاويّ lymphocytic
لِمْفاوِيَّة lymphocyte
لمفاويَّةٌ كبريَّة macrolymphocyte
لمفوساركومة lymphosarcoma
لِمْفُومة lymphoma
لمفومةٌ غدِّية adenolymphoma
لِمْفُومةٌ مُنْتَشِرَة lymphomatosis
لمفوميّ lymphomatous
لمفيّ lymphatic, lymphoid
لمفيّ (سابقة) lympho-, lymph-
لَهاة uvula
لهاتيّ staphylinus, uvular
لهاتيّ (سابقة) staphy-, staphylo-
لهاث panting
لهب flame
لَهْث hyperpnea
لهويّ staphylinus, uvular

لهويّ (سابقة) staphy-, staphylo-
اللُّهيَّة staphylion
اللُّوا Loa
اللَّوابن lacteals
لواحق appendages
اللَّواحم carnivorous
لِوَاط homo-sexuality, pederasty
لِوَاطِيّ homosexual
لوبيلية lobelia
لَوتنة luteinization
لُوتُوتْرين lututrin
لوتين lutein
لوتينيّ luteinic
لوح table
لوحة table, chart
لوحيُّ الشَّكل tabular
لوذعيّ subtile, subtle
لوز almond
لَوزَة amygdala, tonsilla TA, tonsil
لوزي tonsillar
لولبيّ spiral
اللَّولبيّات Treponemataceae
اللَّولبيَّة Treponema
لؤلؤة pearl
لُؤْمَة adapter, adaptor
لومن lumen [pl. lumina]
لون color
لونيّ chromatic
لونيّ (سابقة) chrom-, chromo-, chromato-
اللَّوَى ileus
لَوْي torsion
لوية kink
لُوَيْحَة plaque
لويحةٌ صفراء xanthelasma
لويسيت lewisite
لياز lyase
لِياقة aptitude, fitness

لُبّ medulla TA [pl. medullae], pulp, pulpa TA, core, endodontium, pulpa dentis TA
لِبَأ colostrum
لَبّاد felt
لَبْخَة cataplasm, cataplasma, poultice, pultice
اللِّبْدُ العَصَبيّ neuropil
لِبْدَةُ المُخ tomentum
لبرة libra, pound
لبرومين lépromine
لبن milk
لَبَنٌ رائِب yogurt
لَبَنٌ زَبادِي yogurt
لبنٌ مكثّف lactein (condensed milk)
لبنيّ lactic
لبنيّ (سابقة) lacto-, galact (o)-
اللّبود Ixodes
لَبودِيّ ixodic
اللّبوديّات Ixodidae
لُبّيّ pulpal, medulllary
لُبّيٌّ إنسيّ pulpomesial
لُبّيٌّ شدقيٌّ محوريّ pulpobuccoaxial
لُبّيٌّ شفويّ pulpolabial
لُبّيٌّ طحاليّ lienomedullary
لُبّيٌّ قاصٍ pulpodistal
لُبّيٌّ لسانيّ pulpolingual
لُبّيٌّ محوريّ pulpoaxial
لُبيدَة feltwork
لتر liter, litre
لَثَأ mucilage
لُثاء gingivosis
لِثات gingivae
لِثَة gum, gingiva [pl. gingivae], ula
لثويّ gingival, uletic
لثويّ (سابقة) gingivo-, ule-, ulo-
لثويٌّ شدقيٌّ محوريّ gingivobuccoaxial
لثويٌّ شفوي gingivolabial
لثويٌّ لسانيٌّ محوريّ gingivolinguoaxial
لثويٌّ محوريّ gingivoaxial
لَثَئِيّ mucilaginous
لِجام frenulum TA [pl. frenula], frenum [pl. frena]
لِجامُ الشُّفْر navicula
لجز viscid
لَجَف [ج: أَلْجاف] (اللَّجَفُ: الحُفْرَةُ والتَّلْجيفُ: الحَفْرُ) excavatio TA [pl. excavationes], excavation
لَجْلَجة palilalia
لَجنَة committee
لجوزة viscidity
لجيم frenulum TA
لَجين ligand
لَجينٌ مُشِعّ radioligand
لحاء bark
لِحاظ canthus
لحاظيّ (سابقة) cantho-
لِحافَة integumentum TA, integument
لحافيّ integumentary
لِحَام welding, wildcard
لحظةُ الموت articulo mortis
لَحْظِيّ momentary
اللّحلاح Colchicum
لَحْم flesh
لحمُ البقر beef
لُحْمةُ الغضروف mesochondrium
لُحْمَةٌ مُتَوَسِّطَة mesenchyma, mesenchyme
لَحْميّ (سابقة) sarco-
لُحميٌّ مُتوسِّطيّ mesenchymal
لحنٌ فوقيّ overtone
لِحْيَة barba TA, beard
لُحَيمَة caruncle, caruncula TA [pl. carunculae]
لَخَن smegma
لخنيّ smegmatic
لدائن plastics
لدغةُ الحيَّة snake bite
لدونة plasticity
لَدِين plastic
لَذَع heartburn
لزاجٌ مخاطيّ mucoviscidosis
لزج viscous
لَزْقَة [ج: لَزْقات] emplastrum
لُزْنَة clump
لُزوجَة viscosity
لِسَان glossa, lingua TA, tongue
لِسَانُ المِزْمَار epiglottis TA
لِسَان-مِزْمَارِيّ epiglottic, epiglottidean
لسانيّ glossal, lingual, lingualis
لسانيّ (سابقة) gloss (o)-
لسانيٌّ بلعوميّ glossopharyngeal
لسانيٌّ دانٍ proximolingual
لسانيٌّ سنِّيّ linguodental
لسانيٌّ لاميّ glossohyal
لسانيٌّ لثويّ linguogingival
اللِّسانيَّةُ البلعوميَّة (عضلة) glossopharyngeus
اللِّسانيَّةُ الحنكيَّة (عضلة) glossopalatinus
اللِّستريَّة Listeria
لسعة sting
لسعةُ النَّحل bee sting
لُسَين lingula TA [pl. lingulae]
لُسينيّ lingular
لُصاقة label
لَصوق adherence
لَصوقيَّة adhesiveness

| Arabic | English |
|---|---|
| لاجنسيّة | asexuality |
| لاجَوفيّ | acelomate |
| لاحَراريّ | athermic |
| لاحَركيّ | akinetic |
| لاحَركيّة | akinesia, akinesis |
| لاحِسابيّة | acalculia |
| لاحَسوس | insensible |
| لاحَلَقيّ | acyclic |
| لاحُموضيّة | anacidity |
| لاحُمّويّ | apyretic, apyrexial |
| لاحُمُوضِيّة | anacidity |
| لاحياتيّ | abiotic |
| لاحَيَوائيّ | anaerobic, anaerobe |
| لاحَيوائيّة | anaerobiosis |
| لاخَطْويّ | abasic, abatic |
| لاخَطويّة | abasia |
| لاخَلَويّ | acellular |
| لادَوْريّ | aperiodic, acylic |
| لاذَواب | insoluble |
| لاذَوقيّة | aguesia |
| لاذَؤُوب | insoluble |
| لارَدُود | irreducible |
| لارَصوص | inagglutinable |
| لارَضْحيّ | atraumatic |
| لازُرَاقيّ | acyanotic |
| لازورد | azure |
| لاسُمّيّ | atoxic |
| لاشُعُور | unconscions |
| لاشَلَليّ | aparalytic |
| لاضغوط | incompressible |
| اللاعَرَقيّة | anhidrosis, anidrosis |
| لاعُصاريّة | achylia |
| لاعُضويّ | inorganic |
| لاعَطشيّة | adipsy, adipsia, adipsiam |
| لاعُقْديّ | aganglionic |
| لاعَكُوس | irreversible |
| لاعَيُوش | nonviable |
| لافاعِل | passive |
| لاقِرَائيّة | alexia |
| لافقاريّ | invertebrate |
| لافقاريّات | Invertebrata |
| لافَوْعيّة | avirulence |
| لاقرائيّة | alexia |
| لاكتابيّ | agraphic |
| لاكِتابيّة | agraphia |
| لاكِفاية | incompetence |
| لاكلوريدريّة | achlorhydria |
| لاكَهْرليّ | nonelectrolyte |
| لالُعابيّة | asialia |
| لالَوْنيّ | achromati |
| لامائيّ | anhydrous |
| لامُباشِر | indirect |
| لامبالاة | indifference |
| لامُتَجَفِّد | lyophobe |
| لامُتَراكز | eccentric |
| لامُتَعضّ | unorganized |
| لامُتغَصّن | adendritic, adendric |
| لامُتَمفصل | inarticulate (joint) |
| لامُتناظر | asymmetrical |
| لامتوافق | incompatible |
| لامَثقوب | imperforate |
| لامَثُول | inassimilable |
| لامُحَبَّبة | agranulocyte |
| لامُخطَّط | unstriated |
| لامَركَزيّ | acentric |
| لامَزُوج | immiscible |
| لامُزيغ | apochromat, apochromatic |
| لامُسَمًّى | anonyma, anonymous |
| لامُشْبع | unsaturated |
| لامُفْرز | nonsecretor |
| لامُقَيِّح | apyetous, apyogenous, apyous |
| لامِكْروبيّ | amicrobic |
| لامُؤَدّ | inaticulate (speech) |
| لامُؤرِّج | anallergic, anallergenic |
| لانَبضيّة | asphygmia |
| لانُخاعينيّ | amyelinic |
| لانُطْفيّة | azoospermia |
| لانَظْميّة | arhythmia, dysrhythmia |
| لانَظْميّةٌ بَطيئة | bradyarrhythmia |
| لانَمَطيّ | atypical |
| لانموذجيّ | atypical |
| لانَوْعيّ | aspecific, nonspecific |
| لاهَوائيّ | anaerobe |
| لاهَوَائيّة | anaerobiosis |
| لاهيدروكلوريّة | achlorhydria |
| لاوُدّيّ | parasympathetic |
| لاوعائيّ | avascular |
| لاوُقُوفيّة | ananastasia, astasia |
| لايُجَسّ | impalpable |
| لايَرقانيّ | anicteric |
| لا مُباشِر | indirect |
| لا مُبالاة | apathy, apatite, apathism |
| لابث | permanent |
| لابِد | in situ |
| لاتس | LATS |
| لاتكس | latex |
| لاحِقَة | appendage, appendix |
| لاحِم | carnivore, carnivorous |
| اللاخَطْويّة | abasia |
| لادغ الطَّير | Ornithodorus |
| لاذع | acrid |
| لازر | laser |
| لاسنة | Glossina |
| لاصِق | adhesive |
| لاطِئ | sessile |
| لاقِحَة | zygote |
| لاقطة | captor |
| لَامّ | convergent |
| لامِسَة | tentacle |
| لاميّ | hyoid |
| لاميّ درقيّ | hyothyroid |
| لاميّ لسانيّ | hyoglossal |
| لائحة | chart |

| Arabic | English |
| --- | --- |
| كَيٌّ كِيمْيائِيّ | chemocautery |
| كُياسٌ زهميٌّ متعدِّد | steatocystoma multiplex |
| كِيان | entity |
| كيتوز | ketose |
| كيتوستيروئيد | ketosteroid |
| كيتون | ketone |
| كيتونيّ (سابقة) | keto- |
| كيتين | chitin |
| كِيْس | sac, saccus TA [pl. sacci], bag |
| كيسُ الثَّلج | ice-bag |
| كيسُ الدَّمْع | dacryocystis, dacryocyst, lacrimal sac |
| كيسٌ لمفيّ | lymphocyst |
| كيسانيّ | cystoid |
| الكيسانيَّة المذنَّبة | cysticercoid |
| كِيْسَة | cyst, cystis [pl. cystides] |
| كيسة (سابقة) | cyst- |
| كيسةُ الأبواغ | sporocyst |
| كيسةٌ أريميَّة | blastocyst |
| كيسةُ التَّوازن | statocyst |
| كيسةُ الخثرة | thrombocyst |
| كيسةٌ زُهميَّة | steatoma |
| كِيْسَةٌ عَضَلِيَّة | myocyst |
| كيسةٌ كاذبة | pseudocyst |
| كيسةٌ كيلوسيَّة | chylocyst |
| كيسةٌ ليفيَّة | fibrocyst |
| كِيْسَةٌ مائِيَّة | hydrocyst |
| كِيْسَةٌ مُذَنَّبَة | Cysticercus [pl. cysticerci] |
| كيسةُ المشوكة | echinococcus cyst |
| كيسوم، ورم كيسيّ | cystoma |
| كيسوم (ورمٌ كيسيٌّ) عظميّ | osteocystoma |
| كيسيّ | cystic, saccular |
| كيسيّ (سابقة) | cyst (i)(o)(ido)- |
| كيسيُّ الشَّكل | cystiform, sacciform |
| كيسيٌّ ليفيّ | fibrocystic |
| كَيفيّ | qualitative |
| كَيفيَّة | quality |
| كِيلة | gauge |
| كيلو (سابقة) (=$10^3$) | kilo- |
| كَيلوس | chyle, chylus |
| كَيلوسيّ | chylous |
| كَيلوسيُّ الشَّكل | chyliform |
| كَيلوسيَّةُ التَّأمور | chylopericardium |
| كَيلوسيَّةُ الجنبة | chylopleura |
| كَيلوسيَّةُ الصَّدر | chylothorax |
| كَيلوسيَّةُ الصِّفاق | chyloperitoneum |
| كَيلومكرونات | chylomicrons |
| كَيموتربسين | chymotrypsin |
| كَيموس | chyme, chymus |
| كَيموسيّ | chymous |
| الكيمياء | chemistry |
| الكيمياءُ الإشعاعيَّة | radiochemistry |
| الكيمياءُ الحيويَّة | biochemistry |
| الكيمياءُ الخلويَّة | cytochemistry |
| الكيمياءُ الصُّغريَّة | microchemistry |
| الكيمياءُ الضَّوئيَّة | photochemistry |
| الكيمياءُ العصبيَّة | neurochemistry |
| الكيمياءُ الفراغيَّة | stereochemistry |
| الكيمياءُ الفيزيولوجيَّة | physiochemistry |
| الكيمياءُ الكهربائيَّة | electrochemistry |
| الكيمياءُ المناعيَّة | immunochemistry |
| الكيمياءُ النَّسجيَّة | histochemistry |
| كِيمْيائِيّ | chemical |
| كيميائيّ (سابقة) | chemo- |
| كيميائيٌّ حيويّ | chemicobiological |
| الكينا | cinchona |
| كِيناز | kinase |
| كُيَيْس | saccule, sacculus TA [pl. sacculi] |
| كُيَيْسَة | microcyst |

## ل

| Arabic | English |
| --- | --- |
| لَا | a- |
| لاإباضة | anovulation |
| لاإباضيّ | anovular |
| لاابيِضَاضِيّ | aleukemic |
| لااجْتِماعِيّ | asocial |
| لااحْوِلال | orthophoria |
| لاأدائيّ | apractic |
| لاأدائيَّة، تعذُّر الأداء | apraxia |
| لاإرَادِيّ | involuntary |
| لاارْتخَائيَّة، تعذُّر الارتخاء | achalasia |
| لااسْتعماليّ | achrestic |
| لاأعراضيّ، بدون أعراض | asymptomatic |
| لاانْتِظام | irregularity |
| لاإنْطاف | aspermatogenesis |
| لاإيغاف | anorgasmy |
| لاإيمَائيَّة | amimia |
| لابُؤرِيّ | astigmatic |
| لابُؤرِيَّة | astigmatism, astigmia |
| لاتآزريَّة | asynergy |
| لاتَحمُّل | intolerance |
| لاتَرَابط | incoherence |
| لاتكَوُّن | agenesis |
| لاتَلَوُّنيَّة | achromasia |
| لاتَمايز | undifferentiation |
| لاتَناسُب | disproportion |
| لاتَناسق | incoordination |
| لاتَناظُر | asymmetry |
| لاتَناوبيَّةُ الحركات | adiadochokinesia |
| لاتَنَسُّج | aplasia |
| لاتَنَسُّجيّ | aplastic |
| لاتَوازُن | imblance |
| لاتَوافق | incompatibility |
| لاتَوَاقت | asynchronism, asynchrony |
| لاثَبَاتيَّة | asterixis |
| لاجُرثُوميّ | abacterial |
| لاجِمَاعيَّة | aparunia |
| لاجِنْسِيّ | asexual |

كَلِب rabid
الكَلَب rabies, lyssa, hydrophobia
الكلبسيلَّة Klebsiella
كَلْبِيّ canine
كَلَبِيّ lyssic
كِلْس calcarea
كلسميَّة، فرطُ كلسِ الدم calcemia
كَلْسَنَة calcination
كِلْسِيّ calcareous, calcarine
كلسيتونين calcitonin
كلسيتونينٌ درقيّ thyrocalcitonin
كلسيوم calcium
كلسيومٌ مُشِعّ radiocalcium
كَلَف melasma, chloasma
كلفين kelvin
كلوة، كلية kidney, ren TA
كلور chlorine
كَلْوَرَة chlorination
كلوروفيل chlorophyl, chlorophyll
كلوريد chloride
كلوريدريَّة chlorhydria
كلوريدميَّة chloridemia
كلويّ renal
كلويّ (سابقة) nephro (o)-
كلويُّ الشَّكل nephroid
كلويُّ المنشأ nephrogenic, nephrogenous
كلى renes TA
كُلِّيَّة faculty
كُلْية kidney, ren TA
كُلْيةٌ بدائيَّة archinephron
كُلْيةٌ تالية metanephros
كَليل blunt, dull
كليلُ العين Amblyomma
كليوم nephroma
كليون nephron
كَمّ quantum
كمادة fomentation, pack

كُمَّثْرِيُّ الشَّكل piriform
كُمْنَة amaurosis
كَموش retractile
كُمون latency
كمئيّ fungate
كَمِّيّ quantitative
كَمِّيَّة quantity
كناز thesaurosis, thesaurismosis, storage disease
الكنانُ السُّكَّريّ glycocalyx
كَنَب knob
كَنَع athetosis
كنعانيّ athetoid
كنعيّ athetotic
كهراد cyclotron
كَهْرَباء electricity
كَهْرَبائِيّ electric, electrical
كهربائيّ (سابقة) electro-
كَهْرَبَة electrization
كَهْرَبِيّ electric
كَهْرَبِيٌّ إيْجابِيّ electropositive
كَهْرَبِيٌّ راكِد electrostatic
كَهْرَبِيٌّ سَلْبِيّ electronegative
كَهْرَجابِيّ electropositive
كَهْرَساوِيّ iso-electric
كَهْرَسَلْبِيّ electronegative
كَهْرَضَوْئِيّ photoelectric
كَهْرَطيس electromagnet
كَهْرَل [ج: كَهارِل] electrolyte
كَهْرَلٌ مُذَبْذَب ampholyte, zwitterion
الكَهْرَلَة electrolysis
كَهْرَلِيّ eletrolytic
كهرمان amber
كَهْف cave, cavern, caverna TA [pl. cavernae]
كهفٌ قيحيّ vomica
كهفيّ cavernous

كَهْل presenile
كُهولَة presenility
كوارت (ربع غالون) quart
كواشركور kwashiorkor
كوب cup
كوبالامين cobalamin
كوبلت cobalt
كودين codeine
كَوْر tour
كورار curare, curari
كوراريُّ الفعل curariform
كورتيزول cortisol
كورتيزون cortisone
كورتيكوستيرويد corticosteroid
كَوْرَرَة curarization
كوري curie
كوكا coca
كوكائين cocaine
كوكب aster
الكوكسيلة Coxiella
كولاجينيّ collagenous
كولسترول cholesterol
كولوم coulomb
كُوليرا cholera
كولِيسْتيرول cholesterol
كولين choline
كولينستيراز cholinesterase
كولينستيرازٌ كاذبة pseudocholinesterase
كولينيُّ الفِعْل cholinergic
كوم agglomerate
كَونِيّ cosmic
كؤوس calices
كؤيسات caliculi
كُؤَيسَة caliculus TA [pl. caliculi]
الكُوَيْكِبَة asterion TA
كيّ cauterization, cautery, thermocautery

كرسلة carboxylation
كرسيُّ الزَّهرة receptaculum
كرش rumen, paunch
كرع libido
كَرْكَرَة crackle, subcrepitation, crackling
كُرْهُ الأجانب xenophobia
كُرْهُ البشر misanthropia
كُرْهُ النِّساء misogyny
كروانيّ spheroid, spheroidal
الكروانيَّة Coccidioides
كروم chromium
كرومٌ مُشِعّ radiochromium
كروماتوغرافيا chromatography
كروماتين chromatin
كروماتينٌ قَعِد، كروماتينٌ أَسِس basichromatin
كروماتينيّ chromatinic, chromatic
كرويّ spherical, globular
كرويّ (سابقة) sphero-
كرويَّةٌ أسطوانيَّة (عدسة) spherocylinder
كريّاتٌ حمر erythrocytes
كرياتين creatine
كرياتينين creatinine
كريَّة globule, corpuscle, globulus [pl. globuli]
كريَّةٌ إهليلجيَّة elliptocyte, ovalocyte
كُرَيَّةٌ بَكيلَة poikilocyte
كُرَيَّةٌ بَيضاء leukocyte, leucocyte
كريَّةٌ حديديَّة siderocyte
كُرَيَّةٌ حَمْراء erythrocyte
كريَّةٌ حمراءُ سويَّة normocyte, normoerythrocyte
كريَّةٌ حمراءُ كرويَّة spherocyte
كُرَيَّةٌ دَمَوِيَّة hematocyte, hemocyte
كريَّةٌ سَوِيَّةٌ كِبْرِيَّة macronormocyte
كريَّةٌ شائكة acanthocyte
كريَّةٌ شبكيَّة reticulocyte
كريَّةٌ صغريَّة microcyte
كريَّةٌ ضخمة megalocyte
كريَّةٌ كبريَّة macrocyte
كُرَيَّةٌ مُتَغَلِّظَة pyknocyte
كُرَيَّةٌ مُقَرَّضَة crenocyte
كُرَيَّةٌ مِنْجَلِيَّة drepanocyte, sickle cell
كريم cream
كريويّ globular, corpuscular
كُرَيِّيّ globular, corpuscular
كُزاز tetanus
كُزازيّ tetanal, tetanic
كُزازيُّ الشَّكل tetanigorm, tetanoid
كِساءٌ عظميّ involucrum
كسّافة cassava
كستنة chestnut
كَسْر fracture
كَسْر [رياضيّات] fraction
الكَسْرُ الحجميّ volume fraction, PCV
كسرٌ خلعيّ fracture-dislocation
كَسْرٌ متفتّت syntripsis
كَسَس prognathism
كسكارة cascara
كِسْوَة amiculum
كُسْوَةٌ خَزَفِيَّة veneer
كُسوف eclipse
كُسَيْرَةٌ عَضَلِيَّة myodiopter
كشرة risus
كَشْط curettage, curettement
كَشْف finding
كَشَم anaplasia, anaplastia
كشميّ anaplastic
كُظر adrenal, paranephros
كظريّ suprarenal, paraphrenic
كظريّ (سابقة) adren (o)-
كظريُّ المنشأ adrenogenous
كَظْم repression
كَظْمُ الحَرارَة adiathermance, adiathermancy
كُعام gag
كَعْب [ث: كَعْبان، ج: كِعاب] malleolus TA [pl. malleoli]
كُعْبُرَة radius TA
كُعْبُرِيّ radialis TA, radial
كعبريّ (سابقة) radio-
كعبريٌّ إصبعيّ radiodigital
كعبريٌّ راحيّ radiopalmar
كعبريٌّ رسغيّ radiocarpal
كعبريٌّ زنديّ radio-ulnar
كعبريٌّ عَضُديّ radiohumeral
كعبيّ malleolar
كَعْكَة cake
كَفاءَة efficiency
كِفَاف contour
كِفايَة adequacy, efficiency, competence
كُفَّة cuff
كفلاء steatopygous
كفيء blank
كفيت cuvette
الكلُّ أو العدم all or none
كُلاء nephrosis
كلاءٌ بوليٌّ قيحيّ uropyonephrosis
كلاءٌ قيحَ-بوليّ uropyonephrosis
كلاءٌ قيحيّ pyonephrosis
كُلاَّبِيّ hamate, unciform
كلابيَّةُ الذَّنب Onchocerca
كُلاج collagenosis
كُلاجين collagen
كلاجينيّ collegenous
كلازار kala-azar
كُلاس calcinosis
كلام speech
كُلائِيّ nephrotic
كلائيٌّ قيحيّ pyonephrotic

كَبْحُ الفُطْر mycostasis
كَبِد hepar TA, liver
كبدوم (ورمٌ كبديٌّ) صفراويّ cholangiohepatoma
كَبِدِيّ hepatic
كبديّ (سابقة) hepat (o)-
كبديٌّ خلويّ hepatocellular
كبديٌّ طحاليّ hepatolienal
كبديٌّ عدسيّ hepatolenticular
كبر aging
كبر (سابقة) mega-, megalo-
كبر الكفل steatopygia
كبريّ gross, macroscopic
كِبْرِيّ (سابقة) macro-
كبريَّةٌ منجليَّة drepanocyte, meniscocyte
كبريت sulfur
كَبْسَلَة capsulation
كَبْسولَة capsule
كبن subvolution
كُبَيبات glomeruli [sing.glomerulus]
كُبَيبَة glomerulus [pl. glomeruli]
كبيبيّ glomerular
كَبِيْر macroscopic, macroscopical, gross, magnum
كتابة writing
كتابةٌ مهرولة agitographia
كَتِف omoplata, scapula TA, shoulder-blade
كَتِفِيّ scapular
كتفيٌّ ترقويّ scapuloclavicular
كتفيٌّ صدريّ scapulothoracic
كتفيٌّ عضديّ scapulohumeral
كِتْلَة cake
كُتْلَة mass, massa TA [pl. massae]
كتلةٌ وحشيَّة massa lateralis TA
كتليّ massive
كِتْمان confidentiality

كتن saburral
كتيِّب manual
كُتَيِّبُ الوَصْفات formulary
كَتيم impermeable
كَثافَة density
كثرةُ أروماتِ البيضِ والحمر leuko-erythroblastosis
كَثْرَةُ أَرُوْمَاتِ الحُمْر erythroblastosis
كثرةُ الأصابع hyperdactylia, polydactyly
كثرةُ الحمر polycythemia
كثرةُ الحمرِ الكرويَّة microspherocytosis
كثرةُ الحمضات eosinophilia
كثرةُ الخلايا البدينة mastocytosis
كَثْرَةُ الدُّبَيْقِيَّات microgliomatosis, microgliosis
كَثْرَةُ الشَّعْر hirsuties, hirsutism
كَثْرَةُ الصُّفَيحات thrombocythemia, thrombocytosis
كَثْرَةُ العَدِلات neutrocytophilia, neutrocytosis, neutrophilia
كَثْرَةُ القَعِدات basophilia
كَثْرَةُ الكُرَيَّاتِ الإهْلِيلَجِيَّة elliptocytosis, ovalocytosis
كثرةُ الكريّاتِ البيض leukocytosis
كَثْرَةُ الكُرَيَّاتِ الحُمْر erythrocytosis, erythrocythemia, polycythemia
كَثْرَةُ الكُرَيَّاتِ الشَّامِلَة pancytosis
كثرةُ الكريّاتِ الضَّخمة megalocytosis
كثرةُ الكريّاتِ الكبريَّة macrocytosis
كثرةُ اللّازورديّات azurophilia
كثرةُ اللِّمفاويّات lymphocythemia, lymphocytosis
كثرةُ متعدِّداتِ الاصطباغ polychromatosis
كثرةُ المحبَّبات granulocytosis

كثرةُ المصوَّريّات plasmacytosis
كَثْرَةُ المُنْسِجات histiocytosis, histocytosis
كثرةُ الوحيدات monocytosis, mononucleosis
كَثْرَةُ اليُوزِينِيَّات eosinophilia
كثير (سابقة) poly-
كحّال oculist, ophthalmologist
كُحُوْل alcohol
كَحْوَلَة alcoholization
كحولميَّة، وجود الكحول في الدم alcoholemia
كحوليّ alcoholic
كحوليَّة alcoholism
كُدارة sludge
كُداسة aggregate
كَدْمَة [ج: كَدْمات] bruise, ecchymosis [pl. ecchymoses]
كَدْميّ ecchymotic
كرّ الخلع redislocation
كرب stress
كرباميد carbamide
كرباميل carbamyl
كربوكسي-هيموغلوبين carboxyhemoglobin
كَرْبُوكْسيل carboxyl
كربوكسيلاز carboxylase
كربون carbon
كربونٌ مُشِعّ radiocarbon
كربونات carbonate
كُرَة ball, sphere, globe, globus TA [pl. globi]
الكُرَةُ الشَّاحِبَة pallidum, pallidus
كرةٌ كلسيَّة calcospherite
كُرْدوس metaphysis [pl. metaphyses TA]
كُرْدوسِيّ metaphysial, metaphyseal
كرز cherry

قيراط carat
القيصريَّة caesarean, cesarean
قيعان fundi TA
القيفال cephalic vein
قيلة (لاحقة) -cele, -coele
قيلةٌ إحليليَّة urethrocele
قيلةٌ بلعوميَّة pharyngocele
قيلةٌ بوقيَّة salpingocele
قيلةٌ بوقيَّةٌ مبيضيَّة salpingo-oophorocele
قيلةٌ بوليَّة urocele
قيلةٌ حالبيَّة ureterocele
قيلةٌ حشويَّة splanchnocele
قيلةٌ حنجريَّة laryngocele
قِيلَةٌ دِماغِيَّة encephalocele
قيلةٌ دمويَّة hamatocele
قيلةٌ دواليَّة varicocele
قيلةٌ رحميَّة metrocele
قيلةٌ رغاميَّة tracheocele
قيلةٌ سحائيَّة meningocele
قيلةٌ سحائيَّةٌ تكهُّفيَّة syringomeningocele
قيلةٌ شحميَّة adipocele
قيلةٌ صفنيَّة scrotocele
قيلةُ غمدِ الوتر onkinocele
قيلةٌ قحفيَّة craniocele
قيلةٌ قصبيَّة bronchocele
قيلةٌ قيحيَّة pyocele
قِيلَةُ كِيسِ الدَّمْعِ dacryocele, dacryocystocele
قيلةٌ كيلوسيَّة chylocele
قيلةٌ لبنيَّة galactocele
قيلةٌ لعابيَّة ptyalocele, sialocele
قيلةٌ لمفيَّة lymphocele
قِيلَةٌ مَبيضِيَّة ovariocele
قيلةٌ مثانيَّة cystocele
قيلةٌ مخاطيَّة mucocele
قِيلَةٌ مَريئِيَّة oesophagocele

قيلةٌ مستقيميَّة rectocele
قيلةٌ مغبنيَّة bubonocele
قيلةٌ مهبليَّة coleocele, colpocele, vaginocele
قيلةٌ مهبليَّةٌ مثانيَّة colpocystocele
قيلةٌ نخاعيَّة myelocele, syringocele
قيلةٌ نخاعيَّةٌ تكهُّفيَّة syringomyelocele
قيلةٌ نخاعيَّةٌ سحائيَّة myelomeningocele
قيلةٌ نطفيَّة spermatocele
قيلةٌ هوائيَّة aerocele, pneumatocele
قَيِّمٌ اجتماعيّ almoner
قيمة value
قينين kinin
قَيُوء emetic, vomit

## ك

الكابَّة pronator
كابت suppressor
كابِتُ المَناعَة immunosuppressant, immunosuppressive
كابِحُ الجراثيم bacteriostatic
كابِحُ السَّرَطان cancerostatic, carcinostatic
كابِحُ السِّلّ tuberculostatic
كابِحُ الفُطْرِيَّات fungistatic
كابِحٌ للجَراثيم bacteriostatic
كابوس nightmare, oneirodynia
كاتاراكت cataract, cataracta
كاتالاز catalase
كاتيكولامين catecholamine
كاتيكولاميني catecholaminergic
كاتيون cation
كاحِل ankle, astragalus, talus TA, tarsus TA
كاحليّ astragalar, talar
كاحليٌّ (سابقة) talo-
كاذِب false

كاذب (سابقة) pseud (o)-
كارثِيّ catastrophic
كارهُ اللَّون chromphobe
كارهُ النِّساء misogyn
كاروتانيّ carotenoid
كاروتين carotene
كاروتينميَّة، فرطُ كاروتينِ الدم carotenosis, carotenemia
كازين casein
كَأْس calix [p: calices], calyx
كاسر refractive
كَأْسِيّ caliceal, calicine, vallate
كاشِف reagent
كاظم repressor
كاظِمَة repressor
كافٍ adequate
كافور camphor, camphora
كافيين caffeine
كاكاو cocoa, cacao
كالامين calamine
كالُوري calorie, calory
كالوري صغير microcalorie
كاليدين kallidin
كاليكرين kallicrein
كامِن latent, potential
كاهِل adult
كاولين kaolin
كاويّ caustic
كائِنٌ حَيّ organism
كَبّ pronation
كَبٌّ جزئيّ semipronation
كُبَاد hepatosis
كبب glomera
كُبَّة glome, glomus TA [pl. glomera]
كَبْت suppression
كَبْتُ المَناعَة immunosuppression
كبحُ الجراثيم bacteriostasis

قِنّينة phial, vial
قُنَيوات canaliculi [sing. canaliculus]
قُنَيويّ canalicular
قَهِم، معدوم الشهية anorectic
قَهَم، انعدام الشهية anorexia
قهميّ anorectic
قهوة coffee
قواطع incisors
قواطعيّ incisal
قوب cope, coping
قوباء impetigo
قوباءُ الذَّقن mentagra
قوّة force, vis
قوت diet
قَوس arc, arch, arcus
قوساء arcade
قوسيّ (سابقة) toxo-
قوسيُّ الشَّكل arciform
قوصرة coacervate
قوط drop
قوقعة cochlea
قوقعيّ cochlear
قوقعيٌّ دهليزيّ cochleovestibular
قَوْلَبَة molding, casting
قولون colon
قولونيّ colonic, colic
قولونيٌّ جلديّ colocutaneous
القولونيّات coliform
قَوْنَس acrosome
القويعدة basion
قَويم (سابقة) ortho-
قَويمُ الأصابع orthodactylous
قَيْء emesia, emesis, vomit, vomitus
قيءٌ تنفُّسيّ vomica
قيءُ الحمل emesis gravidarum
قَيْءُ الدَّم hematemesis
قُيَاء vomiting, emesis, vomitus

قُيَاءُ الدَّم hematemesis
قُيَاءُ الدّود helminthemesis
قُيَاءٌ صفراويّ cholemesis
قِياد vinculum
القياس analogy
قياس measure, measurement
قياس (لاحقة) -metry
قياسُ الاستقطاب polarimetry
قياسُ الانكسار refractometry
قِياسُ انْكِساريَّةِ العَين dioptometry
قياسٌ بالمعايرة titrimetry
قياسُ البصر optometry
قياسٌ بُعاديّ telemetry
قياسُ البليروبين bilirubinometry
قياسُ التَّأكسج oximetry, oxymetry
قِياسُ التَّنَفُّس spirometry
قياسُ التَّنفُّسِ القصبيّ bronchospirometry
قياسُ التَّوتُّر tonometry
قياسُ التَّوتُّرِ الحجاجيّ orbitonometry
قياسُ توصيلِ العظمِ للصَّوت osseosonometry
قِياسُ الجُحوظ exophthalmometry
قِياسُ الجُرْعات dosimetry
قياسُ الجرم oncometry
قياسُ الجسد somatometry
قياسُ الحجاج orbitometry
قياسُ الحرارة thermometry
قِياسُ الحَوض pelvimetry
قياسُ الذَّبذبة oscillometry
قياسُ الرَّأس cephalometry
قِياسُ الرَّحِم hysterometry
قِياسُ الرُّطوبَة hygrometry
قياسُ الزَّمن chronometry
قياسُ السَّاحةِ البصريَّة campimetry
قِياسُ السَّاحَةِ البَصَرِيَّةِ المَرْكَزِيَّة campimetry

قياسُ السَّمع acoumetry, audiometry
قِياسُ الضَّغْطِ manometry
قياسُ الضَّوءِ الطَّيفيّ spectrophotometry
قياسٌ ضوئيّ photometry
قياسٌ طيفيّ spectrometry
قياسُ العتمات scotometry
قياسُ العظام osteometry
قياسُ العكر turbidimetry
قياسُ العلاقاتِ الاجتماعيَّة sociometry
قياسُ الغاز gasometry
قياسُ القلويَّة alkalimetry
قِياسُ الكَالوري calorimetry
قِياسُ الكَثافَة densitometry
قياسُ الكدر nephelometry
قياسُ اللُّزوجة viscometry, viscosimetry
قياسُ الماء hydrometry
قِياسُ مَجالِ البَصَر perimetry
قياسُ المفصل arthrometry
قياسُ التَّنَفس spirometry
قياسٌ نَفْسيّ psychometry
قياسُ الهالة halometry
القياساتُ البشريَّة anthropometry
قِياسَاتُ الرَّأس cephalometrics, cephalometry
القياساتُ اللّاسلكيَّة radiotelemetry
قياميّ orthostatic
قَيح pus
قيحميّ pyemic
قيحميَّة، وجودُ القيح في الدم pyemia
قيحيّ purulent
قيحيّ (سابقة) pyo-
قَيْحِيُّ المَنْشَأ pyogenous
قَيد retinaculum TA, tenaculum
قيدُ الوتر mesotendineum TA

قِلَّة (سابقة) oligo-

قِلَّة (لاحقة) -penia

قِلَّةُ أروماتِ الحُمْر erythroblastopenia

قِلَّةُ الإلبان oligogalactia

قِلَّةُ البول oliguria

قِلَّةُ البِيْض leukopenia

قِلَّةُ حَجْمِ الدَّم oligohemia

قِلَّةُ الحديد sideropenia

قِلَّةُ الخلايا hypocellularity

قِلَّةُ الدَّم oligemia

قِلَّةُ السُّكَّر glucopenia, glycopenia

قِلَّةُ الصُّفيحات thrombocytopenia

قِلَّةُ الطَّمث oligomenorrhea

قِلَّةُ العدلات neutrocytopenia, neutropenia

قِلَّةُ العطش oligodipsia

قِلَّةُ الفبرينوجين (في الدَّم) fibrinopenia, afibrinogenemia, fibrinogenopenia

قِلَّةُ الفسفور phosphopenia

قِلَّةُ الكالْسيُوم calcipenia

قِلَّةُ الكريّات hematocytopenia, panchytopenia

قِلَّةُ الكريّاتِ البيض leukocytopenia, leukopenia

قِلَّةُ الكُرَيَّاتِ الحُمْر erythrocytopenia, erythropenia, oligocytosis

قِلَّةُ الكريّاتِ الشّامِلَة pancytopenia

قِلَّةُ الكلس calcipenia

قُلَّةُ الكوبالت cobalt, bomb

قِلَّةُ اللُّعاب oligoptyalism

قِلَّةُ اللِّمفاويات lymphocytopenia, lymphopenia

قِلَّةُ المحبَّبات granulocytopenia, granulopenia

قِلَّةُ النِّطاف oligospermia

قِلَّةُ النَّوّاءات (في النَّقي) megakaryocytopenia

قِلَّةُ الوَحِيْدَات monocytopenia

قِلَّةُ اليُوزينيَّات eosinopenia

قَلَح [أسنان] calculus [pl. calculi]

قلحُ الأسنان dental tartar

قَلَس regurgitation

قَلْع [أسنان] extraction, avulsion, evulsion, arrachement

قلعُ السِّنّ odontectomy

قلعُ القزحيَّة irido-avulsion

قُلْفَة prepuce, prepution TA

قَلَق anxietas, anxiety

قَلِق anxious

قَلْقَلَة (صوت قصير وحاد في أمراض القلب) click

قَلَم (بنية تشريحية) calamus

قلمُ الكتابة calamus scriptorius

قَلَنْسُوَة calotte, cap

قَلَوانيّ alkaloid

قلوص contractile

قلوصيَّة contractility

قِلْوَمِيَّة alkalemia

قَلْوَنَة alkalinization, alkalization

قَلَوِيّ alkali, alkaline

قلويَّة alkalinity

قلويَّةُ الدم alkalemia

قلي lye

القليديّات Cestoda

قليديَّة cestode

قليل (سابقة) oligo-

قليلُ الببتيد oligopeptide

قَلِيْلُ الخَلايا hypocellular

قليلُ الدَّم oligemic

قَلِيْلُ العُصَيَّات paucibacillary

قليلُ الكلس calcipenic

قَلِيْلُ المَفاصِل pauciarticular

قُلَيم stylus [pl. styli]

قُمال lousiness, lousy, pediculosis

قِمَّة apex TA, summit, tip, vertex TA

قِمَّةُ الرَّأس vertex TA

قمح wheat

قمحة grain

القمحدوة inion TA

قِمْع [ج: أقْماع] funnel, choana TA, infundibulum TA

قمعُ الأنف choana

قَمَعَة midge, Tabanus

قمعيّ infundibular

القُمَّل Phthirius, morpio

قَمْل lice, louse, Pediculus

قَمْلَة [ج: قَمْل] pediculus, louse [pl. lice]

قمليّ pedicular

قمِّيّ apical, acral

قَناة (تَمُرُّ فِيها سَوائِل) [ج: قَنَوات] canal, canalis TA [pl. canales], duct, ductus TA, channel

قَناةُ الصَّفْراء choledochus

قناةٌ منويَّة spermiduct

قناع mask

قُنَّة [ج: قُنَن] culmen TA [pl. culmina]

قند، غدة تناسليَّة gonad

قندلة candela

قنديّ، بالغدد التناسليَّة gonadal, gonadial

قَنْدِيْلَة candle

قنويّ ductal

قنِّيّ cannula, canula

قنيّات canaliculi

قُنَيَّة cannula, canaliculus TA [pl. canaliculi], ductile, ductule, ductulus TA [pl. ductuli], canalicule

قُنَيَّةٌ صَفْراوِيَّة cholangiole

قَطْعُ العظم osteotomy
قَطْعُ العظمِ المفصليّ ostearthrotomy, osteoarthrotomy
قَطْعُ الغدّانيّات adenoidectomy
قَطْعُ الغدّة adenectomy
قَطْعُ الغضروف chondrectomy
قَطْعُ الغضروفِ الحلقيّ cricoidectomy
قَطْعُ غمدِ الوتر tenosynovectomy
قَطْعُ الفروع ramisection
قَطْعُ الفؤاد cardiectomy
قَطْعُ القحف craniectomy
قَطْعُ القرنيّة keratectomy, kerectomy
قَطْعُ القزحيّة iridectomy
قَطْعُ قناةِ الصَّفراء choledochectomy
قَطْعُ القولون colectomy
قَطْعُ القيلةِ الدّواليّة varicocelectomy
قَطْعُ الكاحل tarsectomy
قَطْعُ الكبد hepatectomy
قَطْعُ الكظر adrenalectomy
قَطْعُ كيسِ الدَّمْع dacryocystectomy
قَطْعُ اللِّسان glossectomy
قَطْعُ اللّفائفيّ ileectomy
قَطْعُ اللُّقمة condylotomy
قَطْعُ اللَّهاة cionectomy, staphylectomy
قَطْعُ اللّوزتينِ والغدّانيّات adenotonsillectomy
قَطْعُ المُبْهَم vagotomy
قَطْعُ المثانة cystectomy
قَطْعُ المحفظة capsulectomy
قَطْعُ محفظةِ العدسة phacocystectomy
قَطْعُ المستقيم proctectomy
قَطْعُ المطرقة sphyrotomy
قَطْعُ الملتحمةِ حولَ القرنيّة peritomy
قَطْعُ الملحقات adnexectomy
قَطْعُ النّاتئِ المستعرض transversotomy
قَطْعُ الهدابيّ ciliectomy
قَطْعُ الوتر tenectomy
قَطْعُ وتريّ tenectomy
قَطْعُ الودّيّ sympathectomy, sympathicectomy
قَطْعُ الوريد phlebectomy
قَطْعُ الوعاء vasosection
قِطْعَة segmentum TA [pl. segmenta], segment
قطعيّ segmental
قُطْن cotton, cotton-wool
القَطَن lion, lumbus TA
قَطَنيّ lumbar
قَطَنيٌّ بطنيّ lumbo-abdominal
قَطَنيٌّ حرقفيّ lumbo-iliac
قَطَنيٌّ ضلعيّ lumbocostal
قَطَنيٌّ ظهريّ lumbodorsal
قَطَنيٌّ عجزيّ lumbosacral
قَطور، قطرةٌ عينيّةٌ collyrium
قَطوع resectable
قُطَيْرَة [ج: قُطَيرات] droplet
قطيلة stype, swab
القعب، الكاحل astragalus, talus TA
قعبيّ، الكاحلي astragalar, talar
قعبيّ، كاحلي (سابقة) talo-
قعبيٌّ (كاحليٌّ) زورقيّ astragaloscaphoid, talonavicular, taloscasphoid
قعبيٌّ (كاحليٌّ) ساقيّ talocrural
قعبيٌّ (كاحليٌّ) شظويّ talofibular
قعبيٌّ (كاحليٌّ) ظنبوبيّ astragalotibial, talotibial
قعبيٌّ (كاحليٌّ) عقبيّ astragalocalcanean, talocalcaneal
قَعِد (يَتَلَوَّنُ بالمُلَوِّنَاتِ القَاعِدِيَّة) basophile, basophilic
قَعِدَة basophil
قُعَدَة sedentary
قعديّة basophilia
قَعْر solum TA
قَعَس lordosis
القعساء Retortamonas, lordotic
قعسيّ lordotic
قعودة basicity
قعيد sedentary
القفا nucha TA
قُفّاز glove
قَفَد equinus, strephopodia
قَفَدٌ فحجيّ equinovarus
قَفْزِيّ saltatory
قَفَص cage, cradle
قفويّ nuchal
قُفَيصَة (في الفَيروسات) capsid, capside
قُلاء alkalosis
قلابٌ درقيّ thyrocarditis
قُلاع aphtha
قلاعانيّ aphthoid
قلاعيّ aphthous
قَلْب conversion
قَلْب [ج: قُلوب] coeur, heart, cor TA
قلبٌ منتبذ ectocardia
قَلْبٌ يَمينيّ dexiocardia
قلبيّ cordate, cordial, cardiac
قلبيّ (سابقة) cardio-, card-
قَلْبيُّ الانْتِقاء cardioselective
قلبيٌّ حجابيّ cardiodiaphgragmatic
قَلْبِيٌّ رِئَوِيّ cardiopulmonary
قَلْبيُّ الشَّكْل cordiform
قلبيٌّ كبديّ cardiohepatic
قلبيُّ المنشأ cardiogenic
قلبيٌّ وعائيّ cardiovascular

قصوُّ البصر presbyopia
قُصور (وَظيفِيّ) failure, hypofunction, insufficiency
قُصور (سابقة) hypo-
قُصورُ التَّعضُّل amyoplasia
قُصورُ التَّغذية undernutrition
قُصورُ التُّوتَة hypothymism
قُصورُ الدَّرَقيَّة athyrea, athyreosis, athyria, athyrosis, athyroidation, athyroidism. athyroidosis, hypothyroidism, hypothyrosis, subthyroidism
قُصورُ الدَّرَقيَّةِ الكاذِب pseudohypothyroidism
قُصورُ الدُّرَيْقات hypoparathyreosis, hypoparathyroidism
قُصورُ الدُّريقيَّة hypoparathyroidism
قُصورُ الدُّريقِيَّةِ الكاذِب pseudohypoparathyroidism
قُصورُ الصَّنوبريَّة hypopinealism
قُصورُ الغددِ التناسليةِ hypogonadism, eunuchoidism
قُصورُ الغُدَدِ التَّناسُلِيَّةِ الشَّامِل panhypogonadism
قُصورُ قِشرِ الكُظْر hypocorticism
قُصورُ القلب heart-failure
قُصورُ الكُظْرِ hypoadrenalism
قُصورُ الكظريَّة hypoadrenalism
قُصورُ النُّخَاميَّة hypopituitarism
قُصورُ النُّخاميَّةِ الشّامل panhypopituitarism
قَصِّيّ sternal
قصِّيّ (سابقة) sterno-
قصِّيٌّ تأموريّ sternopericardial
قصِّيٌّ ترقويّ sternoclavicular, sternocleidal
قصِّيٌّ ترقويّ خشّائيّ sternocleidomastoid
قصِّيٌّ خشّائيّ sternomastoid
قصِّيٌّ درقيّ sternothyroid
قصِّيٌّ رغاميّ sternotracheal
قصِّيٌّ ضلعيّ sternocostal
قصِّيٌّ فقاريّ sternovertebral
قصِّيٌّ كتفيّ sternoscapular
قصِّيٌّ لاميّ sternohyoid
قصيبات bronchioli
قُصَيبَة bronchiolus TA [pl. bronchioli], bronchiole
قصير brevilineal
قصير (سابقة) brachy-, brevi-
قُصَيْعَة scutulum [pl. scutula]
قضمُ الأظفار onychophagy
القضيب penis TA, phallus
قَضيبٌ مُزْدَوج diphallus, a double penis
قَضيبِيّ penile
قضيبيّ (سابقة) phallo-
قطّ transection
قطار train
قُطارَة (محصول التقطير) distillate
قِطاع sector
قَطَّاع جِلْدِيّ dermatome
قُطْب pole, polus TA
قُطبِيّ polar
قُطر [ج: أقطار] diameter
قَطِران tar
قَطْرَة [ج: قَطَرات] (مقياس حجم) collyrium, gutta [pl. guttae], drop, minim
قَطْرَةُ الأُذن eardrop
قَطْرَةٌ عَيْنِيَّة collyrium [pl. collyria]
قَطع resection, section
قَطع (لاحقة) -ectomy
قَطْعُ الإحليل urethrectomy
قَطْعُ الأخرم acromionectomy
قَطْعُ الأخمعيَّة scalenotomy
قَطْعُ الأدرة hydrocelectomy
قَطْعُ الأَرْبِطَة desmotomy
قَطْعُ الارتفاق العانيّ symphysiectomy
قَطْعُ الأسْهَر vasosection
قَطْعُ الأسهرينِ والحويصلتين vasovesiculectomy
قَطْعُ الالتصاق adhesiotomy
قَطْعُ التصاقِ القزحيَّة synechotomy
قَطْعُ الأمعاء enterectomy
قَطْعُ البروستاتة prostatectomy
قَطْعُ البلعوم pharyngectomy
قَطْعُ البنكرياسِ والاثناعشريّ pancreatoduodenectomy
قَطْعٌ بوّابيٌّ معديّ pylorogastrectomy
قَطْعُ البوق tubectomy
قَطْعُ التَّأمور pericardectomy, pericardiectomy
قَطْعُ التَّربيق trabeculectomy
قَطْعُ التَّرْقُوَة clavicotomy
قَطْعُ التَّلْفيف gyrectomy
قَطْعُ الثَّرب omentectomy
قَطْعُ الجذر radictomy, rhizotomy
قَطْعُ الحالب ureterectomy
قَطْعُ الحبل cordectomy
قَطْعُ الحشويّ splanchniectomy
قَطْعُ الحقّ acetabulectomy
قَطْعُ الخشّاء mastoidectomy
قَطْعُ الرِّباط syndesmectomy
قَطْعُ الرَّحمِ بطريق المهبل colpohysterectomy
قَطْعُ السّرر omphalotomy
قَطْعُ السِّنخ alveolectomy
قَطْعُ الصَّفن scrotectomy
قَطْعُ الضِّلع costectomy, costotomy
قَطْعُ العصب neurectomy
قَطْعُ العصبِ الحجابيّ phrenicotomy, phreniectomy

| Arabic | English |
|---|---|
| قرنفول | clove |
| قرنويّ | corneal |
| قرنويٌّ صلبويّ | corneoscleral |
| قرنيّ | cornual |
| قرنيّ (سابقة) | kerato- |
| قرنيّ صواريّ | cornucommissural |
| القرنيَّة | cornea |
| قرنيَّة الجلد | corneum |
| قرون | cornua |
| قرئيّ | intermestrual |
| قرّيّ | psychrophilic |
| قرّيّ (سابقة) | cryo- |
| قريبة | utricle, utriculus TA |
| قريبيّ | utricular |
| قريبيٌّ كُيَيْسيّ | utriculosaccular |
| قريح | chancroid |
| قُرَيصيّ | discoid |
| قُرَين | concha, nasalis, cornet, corniculum, turbinate |
| قَزامَة | dwarfism, nanism |
| قزحيّ | iridial, iridian, iridic, iritic |
| قزحيٌّ (سابقة) | irido-, irid- |
| قزحيٌّ حدقيّ | iridopupillary |
| القزحيَّة | iris TA |
| قَزَم [ج: أَقْزام] | midget, dwarf |
| قزمانيّ | nanoid |
| قُسَاح | priapism |
| قُسامَة [ج: قَسائِم] | metamere |
| قساوة | hardness |
| قَسَط | anchylose, ankylosis |
| قسط (سابقة) | ankylo |
| قسطٌ فقاريّ | spondylosis |
| قسطيّ | ankylotic |
| قِسْم | department, portio TA, division |
| قَسَم | oath |
| قِسْم (سابقة) | mero- |
| قِسْمَة | division |
| قَسَمَة | feature |
| قسوح | priapism |
| قُسَيْط | cassette |
| قُسَيْم (لاحقة) | mere-, mero- |
| قُسَيْمٌ أروميّ | blastomere |
| قُسَيمٌ خَلَويّ | cytomere |
| قُسَيْمٌ صبغيّ | chromomere |
| قُسَيْمٌ صغريّ | micromere |
| قُسَيْمٌ عصبيّ | neuromere |
| قُسَيْمٌ عضليّ | sarcomere, myotome |
| قُسَيْمٌ عظميّ | osteomere |
| قُسَيْمٌ غضروفيّ | chondromere |
| قُسَيْمٌ غلصميّ | branchiomere |
| قُسَيْمٌ مركزيّ | centromere |
| قُسَيْمٌ نطفيّ | spermatomere, spermatomerite |
| قشد | skimming |
| قِشْدَة | cream |
| قَشَر | peel |
| قَشْر | scaling |
| قشرَ - كظريّ | adrenocortical, corticoadrenal |
| قشرات | cortices |
| قشرانيّ | corticoid |
| قشرانيٌّ سكّريّ | glucocorticoid |
| قشرانيٌّ معدنيّ | mineralocorticoid |
| قِشْرَة [ج: قِشْرات] | cortex [pl. corticis] |
| قِشْرَةُ الرَّأس | dandruff |
| قشريّ | cortical |
| قشريٌّ بصليّ | corticobulbar |
| قشريٌّ جسريّ | corticopontine |
| قشريٌّ سويقيّ | corticopeduncular |
| قشريٌّ صادر | corticoefferent |
| قشريٌّ مخّيّ | corticocerebral |
| قشريٌّ نخاعيّ | corticospinal |
| قشريٌّ وارد | corticoafferent |
| القشريّات | Crustacea |
| قَشَع، بلغم | sputum, expectoration |
| قشعريرة، نافض | shivering |
| قشف | chapped |
| قُشَيْعة | morphea |
| القصّ | sternum TA |
| قصّ العجان | episiotomy |
| قُصَّابَة، خيط جراحيّ | catgut |
| قصّابةُ القزّ | silkworm-gut |
| قَصَامَة | brittleness |
| قصبات | bronchi |
| قصبة | bronchus TA |
| قَصَبَةٌ صَغيرَة | bronchium |
| قَصَبَةُ النَّفْخ | blowpipe |
| قصبيّ | bronchial |
| قصبيٌّ جنبويّ | bronchopleural |
| قصبيٌّ حويصليّ | bronchovesicular |
| قصبيٌّ رغاميّ | bronchotracheal |
| قصبيٌّ رئويّ | bronchopulmonary |
| قصبيٌّ سنخيّ | bronchoalveolar |
| قصبيٌّ مريئيّ | bronchoesophageal |
| قصبيُّ المنشأ | bronchiogenic, bronchogenic |
| قصد | intention |
| القصدُ الأوّل | first intention |
| القصدُ الثّالث | third intention |
| القصدُ الثّاني | second intention |
| قصدير | tin |
| قِصَر (سابقة) | brachy-, brevi- |
| قِصَرُ الأصابع | brachydactyly |
| قِصَرُ البَصَر | brachymetropia |
| قِصَرُ الرَّأس | brachycephalia |
| قِصَرُ العنق | brevicollis |
| قِصَرُ الفكّ | brachygnathia |
| قِصَرُ المريء | brachyesophagus |
| قصريَّة | bedpan |
| قَصْف | bombardment |
| قَصِف | brittle |
| قَصِم | brittle |

قَبْلَ العقدة preganglionic
قَبْلَ الموت ante mortem
قَبْلَ الوضع ante partum
قبلَ الولادة antenatal, prenatal
قَبْو [ج: أَقْبِيَة] fornix TA [pl. fornices], vault
قَبْوُ المُخ psalis
قبيباتٌ قولونيَّة haustra coli TA
قُبَيبَة [ج: قُبَيبات] (بنية تشريحية بشكل الكوب المقلوب) cupula [pl. cupulae], cupule, haustrum TA [pl. haustra]
قبيعة guinea pig
قُبَيْلَ الانبساط prediastolic
قُبَيْلَ الانقباض presystolic
قبيلة tribe
قتاد Astragalus
قَتْلُ الإنسان homicide
قَتْلُ المَرْحَمَة (تيسير الموت في الأمراض التي لا يرجى شفاؤها) euthanasia, mercy killing
قَتْلُ الوليد infanticide
قِثْطار [ج: قَثاطير] catheter
قَثْطَرَة catheterization
قَحْط drought
قِحْف cranium TA, skull
قِحفُ الجنينِ المتعظِّم osteocranium
قِحفٌ غضروفيّ chondrocranium
قِحفٌ حَشَوِيّ viscerocranium
قِحْفِيّ cranial, cranialis TA
قِحفيّ (سابقة) cranio-
قِحفيٌّ أخرميّ cranioacromial
قِحفيٌّ أذنيّ cranioaural
قِحفيٌّ بلعوميّ craniopharyngeal
قِحفيٌّ فمويّ craniobuccal
قِحفيٌّ مخّيّ craniocerebral
قِحفيٌّ وجهيّ craniofacial
قَدّ size

قداد hamster
قدْح needling
قُدْرَة potency, power
قدرةُ الغزو invasiveness
قدرةُ الميز resolving power
قَدَع presbyopia
قَدَم [ج: أَقْدام] foot [pl. feet], pes TA, podium
قَدَم (سابقة) ped-, podo-
قَدَم رحّاء flatfoot, tarsoptosis
قَدَمٌ صُفاحِيَّة [ج: أَقْدَامٌ صُفَاحِيَّة] lamellipodium [pl. lamellipodia]
قدميّ pedal
قدميّ (سابقة) pedo-
قَدُوم [أسنان] hoe
قديح cupula
قديم (سابقة) paleo-
قَذَال occiput TA
قذاليّ occipital
قذاليٌّ جبهيّ occipitofrontal
قذاليٌّ جداريّ occipitoparietal
قذاليٌّ خشّائيّ occipitomastoid
قذاليُّ الدِّماغ (مسخ) iniencephalus
قذاليٌّ ذقنيّ occipitomental
قذاليٌّ رقبيّ occipitocervical
قذاليٌّ صدغيّ occipitotemporal
قذاليٌّ فهقيّ occipito-altoid
قذاليٌّ قاعديّ occipitobasilar
قذاليٌّ محوريّ occipito-axoid
قذاليٌّ مهاديّ occipitothalamic
قذاليٌّ هاميّ occipitobregmatic
قذاليٌّ وجهيّ occipitofacial
القذاليَّة occipitalis
قذائفيّ ballistic
القذذ chigger
قَذْف emission, ejection
قراءةُ الشِّفاه lip reading
قِراب theca TA

قراتين keratin
قِراتينيّ keratinous
القراد tick
القرادُ الزُّجاجيُّ العين Hyalomma
قُرَاع favus
قراقر borborygmi
قُرْبَ (سابقة) para-
قُرْبَى consanguinity
القربيَّة Balantidium
قَرْح chancre
قَرْحَة ulcer, sore, ulcus
قرحةٌ آكلة phagedena
قرحةٌ خبيثة ulcerocancer
قَرْحَةٌ سَرَطانِيَّة cancer-ulcer, ulcerocancer
قَرْحَةُ الفِراش bedsore
قرحيّ ulcerous
قُرْص [ج: أقراص] (مضغوطة) disc, disk, discus TA [pl. disci], tablet
قُرْصاويّ discoid
قرصيّ (سابقة) disc (o)-, disk (o)-
قرطم safflower (carthamus)
قَرْع percussion
قرعة favus
قِرْفَة (نبات من الفصيلة الغارية) cinnamon
قرقرة borborygmus
قرقعة crackle
قِرْمِز carmine, scarlet
قرمزٌ أحمر scharlach R
القرمزة cochineal, kermes
قرمزيّ scarlet, scarlatinal
قرمزيُّ الشَّكل scarlatiniform, scarlatinoid
قَرْن [ج: قُرون] cornu [pl. cornua], horn, corn
قرنُ الاستشعار antenna
قرناوي keratoid

فوكسين fuchsin, magenta
فُوْل Vicia faba
فُوْلُ الصُّويا soya, soybean, sojabean
فولات folate
فولَة bean
فولط volt
فولطاج voltage
فولطاجٌ فائق supervoltage
فولطيَّة voltage
فولطيَّةٌ فائقة supervoltage
فومارات fumarate
فوهات ostia TA
فُوْهَة ostium TA, orifice, orificium, os TA
فوهيّ ostial
فِئَة category
في باطِنِ الرَّحم endo-uterine
في البيضة ino ovo
في الحيّ in vivo
في الرَّحم in utero
في الزُّجاج in vitro
في موضعِهِ in situ
فيتامين vitamin
فيتامينيُّ المنشأ vitaminogenic
فَيْرُوْس، حمة virus
فَيْرُوْسٌ قَهْقَرِيّ retrovirus
فيروسات viruses
الفيزياء physics
الفيزياءُ الحيويَّة biophysics
فيزيائيّ physical
فيزيولوجيّ physiological, physiologic
الفيزيولوجيا physiology
الفيزيولوجيا الخلويَّة cytophysiology
الفيزيولوجيا العصبيَّة neurophysiology
الفيزيولوجيا المرضيَّة pathophysiology, physiopathology

فيض afflux
فَيَضان flood
فِيْمَة phyma
فيمةُ الأنف rhinophyma
فيمةٌ عظميَّة osteophyma
الفيُونيلَّة Veillonella

## ق

قابض astringent, styptic
قابلٌ الإيحاء suggestible
قَابِلٌ للبَلْع deglutible
قابلٌ للتَّداعي associable
قابلٌ للثَّني flexible, flexile
قَابِلٌ للجِراحَة operable
قَابِلٌ للحَقْنِ injectable
قابلٌ للصهر fusible
قابلٌ للعمليَّة operable
قَابِلَة accoucheuse, midwife
قابليَّةُ الإيحاء suggestibility
قابليَّةُ الإيحاءِ الذَّاتيّ autosuggestibility
قَابِلِيَّةُ التَّعَب fatigability
قَابِلِيَّةُ التَّمَدُّدِ distensibility
قَابِلِيَّةُ التَّنْسِيْل clonality
قَابِلِيَّةُ الجراحَة operability
قَابِلِيَّةُ السَّحْب ductility
قاتل fatal
قاتلُ الإنسان homicide
قاتم (سابقة) phao-
قاذورات sewage
قار bitumen, pitch
القاربيّ scaphoid
قاربيّ (سابقة) scapho-
قارت omnivorous
قارِحَة cancrum, canker
القارمةُ الجَرَبيَّة Sarcoptes scabiei
قارورَة bottle
قاسٍ (قاسي) hard, tense

قاصٍ (قاصي) distal, distalis TA
قاصر (في الطِّبّ الشَّرعيّ) minor
قاصرُ الدَّرقيَّة hypothyroid
قاضي التَّحقيق coroner
قاطع incisive
قاطِعَة (نسبة للأسنان القاطعة) [ج: قَواطِع] incisive, incisor
قاع [ج: قيعان] fundus [pl. fundi], bas-fond
قاعُ العين eyeground
قاعَة ward
قاعِدَة base, basis TA
قاعدةُ الوتديّ basisphenoid
قاعديّ basal, basilar, basialis TA
قالَب conformer, die, mould, mold, cast
قالَبُ الصَّبِّ matrix [pl. matrices]
قالس regurgitant
قامة stature
قانون canon, law
قائِسُ الوَجْه faceometer
قائِفَة tracer
قِبالَة midwifery
قبَّة calvaria, dome
قَبْض astriction, grasping
قَبْضَة [ج: قَبْضات] manubrium TA [pl. manubria], grip
قَبْط uptake
قَبَل esotropia
قَبْل (سابقة) pro-, pre-, prae-, ante-
قَبْلَ الاختلاج preconvulsive
قَبْلَ الإياس premenopausal
قَبْلَ الجبهيّ prefrontal
قَبْلَ الجراحة pre-operative
قَبْلَ السَّريريّ preclinical
قَبْلَ الشُّعيرات precapillary
قَبْلَ الطِّبِّيّ premedical
قَبْلَ الطَّفح preeruptive

| Arabic | English |
|---|---|
| فلذةٌ وعائيّة | angiotome |
| فلزّ | metal |
| فلزّانيّ | metalloid |
| فلزّيّ | metallic |
| فلس | scale |
| فَلْع | crack, crevice |
| فلعة | slit |
| فَلْعِيّ | crevicular |
| فلغمون | phlegmon |
| فلغمونٌ غدّيّ | adenophlegmon |
| فلغمونيّ | phlegmonous |
| فِلْقَة | cotyledon |
| الفَلْكَة، لسانُ المزمار | epiglottis TA |
| فَلْكِوِيّ، لسانٌ مزماريّ | epiglottic |
| فِلْم | film |
| فلور | fluorine |
| فَلْوَرَة | fluoridation, fluoridization |
| فلوريد | fluoride |
| الفليّة | pennyroyal |
| فُلَيْفلَة | capsicum |
| فُلَيْم | microfilm |
| فَم | bouche, mouth, os TA |
| فمتو (سابقة) (=١٠$^{-١٥}$) | femto- |
| فمويّ | oral, buccal, oris |
| فمويّ (سابقة) | oro-, stomato- |
| فمويٌّ أنفيّ | oronasal |
| فمويٌّ فكّيٌّ علويّ | oromaxillary |
| فمويّ لسانيّ | orolingual |
| فنُّ المداواة | therapeutics |
| فَنَد | hebephrenia |
| فنكة | Vinca |
| فنول | phenol |
| فنيل | phenyl |
| فنيل ألانين | phenylalanine |
| الفهقة | atlas |
| فهقيّ | atlantal |
| فهقيٌّ خشّائيّ | atlantomastoid |
| فهقيٌّ فائقيّ | atlantoodontoid |
| فهقيٌّ قذاليّ | atloido-occipital |
| فهقيٌّ محوريّ | atlantoaxial, atloaxoid |
| فَهْم | apprehension |
| فُؤاد | cardia |
| فُؤادِيّ | cardiac |
| فؤاديّ (سابقة) | cardio- |
| فؤاديٌّ بوّابيّ | cardiopyloric |
| فَوّار | effervescent |
| فُواق | hiccough, hiccup, singulation |
| فُوال | fabism, favism |
| فَوْت | interdigit |
| فوتُ المجهر | ultramicroscopic |
| فوتون | photon |
| فَوْتِيّ | interdigital |
| فَوَران | effervescence |
| فوريّ | immediate |
| فوعة | virulence |
| فوف | albugo |
| فوق (سابقة) | supra-, super-, epi-, ultra- |
| فوقَ - بنفسجيّ | ultraviolet |
| فوقَ - صوت | ultrasound |
| فوقَ - صوتيّ | ultrasonic |
| فوقَ الإبط | supra-axillary |
| فوقَ الأخرم | supra-acromial, superacromial |
| فوقَ الأذن | supra-auricular |
| فوقَ الأربيّة | supra-inguinal |
| فوقَ الأنف | supranasal |
| فوقَ البَكَرة | supratrochlear |
| فوقَ البنفسجيّة | ultraviolet |
| فَوقَ التَّرْقُوَة | supraclavicular, supraclavicularis TA |
| فوقَ الثّدي | supramammary |
| فَوقَ الجافِيَة | epidural |
| فوقَ الجسر | suprapontine |
| فوقَ الحاجز | supraseptal |
| فوقَ الحجاب | supradiaphragmatic |
| فوقَ الحجاج | supraorbital |
| فوقَ الحقّ | supracotyloid |
| فوقَ الحقّة | supraglenoid |
| فوقَ الحوض | suprapelvic |
| فوقَ الخشّاء | supramastoid |
| فوقَ الذّقن | supramental |
| فوقَ الرَّضفة | suprapatellar |
| فوقَ الرِّكاب | suprastapedial |
| فوقَ السُّرّة | supra-umbilical |
| فوقَ السَّرج | suprasellar |
| فوقَ الشَّرج | supra-anal |
| فوقَ الشَّوكة | supraspinal |
| فوقَ الصُّلبة | suprascleral |
| فوقَ الصِّماخ | suprameatal |
| فوقَ الصَّوت | supersonic |
| فوقَ الضِّلع | supracostal |
| فوقَ الظُّفر | eponychium TA |
| فوقَ العانة | suprapubic |
| فوقَ عتبةِ الإدراك | supraliminal |
| فوقَ الفكّ السُّفليّ | supramandibular |
| فوقَ القذال | supraoccipital |
| فوقَ القصّ | episternal, suprasternal |
| فوقَ الكبد | suprahepatic |
| فوقَ الكتف | suprascapular |
| فوقَ الكعب | supramalleolar |
| فوقَ الكلوة | suprarenal |
| فوقَ اللاميّ | suprahyoid |
| فوقَ اللُّقمة | supracondylar |
| فوقَ اللُّقيمة | supra-epicondylar |
| فوقَ اللَّوزة | supratonsillar |
| فوقَ المبيض | epoophoron TA |
| فوقَ المركز | supercentral |
| فوقَ المزمار | supraglottic |
| فوقَ المشيميّة | suprachoroid |
| فوقَ النَّواة | supranuclear |
| فَوقانيُّ المَبال | epispadiac, epispadius |

فغرُ البوّاب pylorostomy
فغرُ البوق salpingostomy
فغرُ الحالب urterostomy
فغرُ الحنجرة laryngostomy
فغرُ الحويضة pyelostomy
فغرُ الرُّغامى tracheostomy
فغرُ الزّائدة appendicostomy
فغرُ السِّينيّ sigmoidostomy
فغرُ الصّائم jejunostomy
فغرُ الصَّدر thoracostomy
فغرُ العجان perineostomy
فغرُ الغار antrostomy
فَغْرُ القَصَبات bronchostomy
فغرُ القمّة apicostomy
فغرُ قناة الصَّفراء choledochostomy
فغرُ القناةِ الكبديّة hepaticostomy
فغرُ القولون colostomy
فغرُ القولونِ المستعرض transverscolostomy
فغرُ الكلوة، فَغْرُ الكُلْيَة nephrostomy
فغرُ اللّفائفيّ ileostomy
فغرُ المبيض oophorostomy, ovariostomy
فغرُ المثانة cystostomy, vesicostomy
فغرُ المرارة cholecystostomy
فغرُ المريء esophagostomy
فغرُ المستقيم rectostomy
فغرُ المعدة gastrostomy
فغرُ المفصل arthrostomy
فغرُ الوتديّ sphenoidostomy
فغرُ الوريد cutdown, venostomy
فغرُ الوعاءِ الصَّفراويّ cholangiostomy
فغرُ الوعاءِ اللِّمفيّ lymphaticostomy
فغرة stoma
فغرةٌ معدية gastrostoma
فغريّ stomal
فُقار spondylosis
فَقَارَة vertebra

فَقَاريّ vertebral, vertebrate, spondylous
فقاريّ (سابقة) vertebro-, spondyl (o)-
الفقاريّات vertebrata
فُقَاع pemphigus
فقاعانيّ pemphigoid
فُقَّاعَة bubble, bulla [pl: bullae]
فُقَّاعيّ bullous
فقد (سابقة) a-
فقدُ الإحساسِ بالضَّوء aphotesthesia
فقدُ الإرادة aboulia, abulia, apragmatism
فقدُ البروتينِ الشَّحميِّ بيتا منَ الدَّم abetalipoproteinemia
فقدُ التَّسمية anomia
فقدُ التَّمعُّج aperistalsis
فقدُ حسِّ الحرارة thermanalgesia, thermaneshtesia, thermo-analgesia
فقدُ حسِّ الحركة akinesthesia
فَقْدُ حَمْضِ المَعِدَة achlorhydria
فقدُ الحموضة inacidity
فقدُ الذّاكرة amnesia
فَقْدُ الشَّهيَّة anorexia
فقدُ الصَّوت aphonia
فَقْدُ العَطَش adipsiam, adipsy
فقدُ غاما غلوبلينِ الدَّم agammaglobulinemia
فَقْدُ فيبْرينُوجينِ الدَّم afibrinogenemia
فَقْدُ الكالْسيُوم calciprivia
فقدُ الكلس calciprivia
فقدُ المنعكسات areflexia
فقدُ النِّطاف azoospermia
فقدُ الوعي unconsciousness
فَقْرُ الدَّم anaemia, anemia
فَقْرُ الدَّمِ المِنْجَلِيّ drepanocytemia, drepanocytosis

فقرات vertebrae
فِقْرَة vertebra TA, spondylus
فَقْرَميّ، بفقر الدم anemic
فِقْريّ spondylous, vertebral
فِقْريّ (سابقة) spondyl-, spondylo-, vertebro-
فِقْريٌّ حرقفيّ vertebro-iliac
فِقْريٌّ ضلعيّ vertebrocostal
فِقْريٌّ عجزيّ vertebrosacral
فِقْريٌّ غضروفيّ vertebrochondral
فَقَم prognathism
فقميَّةُ الأطراف phocomelia
فقيرُ الدَّم anemic, bloodless
فَكّ jaw
فكُّ الارتفاق symphysiolysis
فَكُّ الالْتِصاقاتِ adhesiolysis
فَكُّ الرّواميز decoding
فكٌّ سفليّ mandible, mandibula TA
فكٌّ علويّ maxilla TA
فكُّ المفصل arthroclasia
الفكر intellect, thinking
فكرة idea
فَكَك sublaxation
فَكَكُ المفصل arthrochalasis
فكّيّ (سابقة) ganth (o)-
فكّيٌّ سفليّ mandibular
فكّيٌّ علويّ maxillary
فكّيٌّ علويٌّ بلعوميّ maxillopharyngeal
فكّيٌّ علويٌّ حنكيّ maxillopalatine
فكّيٌّ علويٌّ سنّيّ maxillodental
فكّيٌّ علويٌّ شفويّ maxillobalial
فكّيٌّ علويٌّ فكّيٌّ سفليّ maxillomandibular
فكّيٌّ علويٌّ وجنيّ maxillojugal
فكّيٌّ علويٌّ وجهيّ maxillofacial
فَلْح cleft

فَريد azygous
فريع ramulus
فَريق team
فَرِيك friable
فزع terror
فسحة gap
فسرلة phosphorolysis
فسفات phosphate
فسفاتاز phosphatase
فسفاتيد phosphatide
فسفرة phosphorylation
الفسفس Triatoma
فسفور phosphorus
فسفورٌ مُشِعّ radiophosphorus
فسفوريلاز phosphorylase
فَشّ exsufflation
فَشُّ التَّوَرُّم detumescence
فَشَل failure, incompetence
فَشِل incompetent
فَصّ lobe, lobus TA [pl. lobi]
فَصّاد phlebotomist
فِصادَة apheresis
فصادةُ البلازما plasmapheresis
فِصادَةُ الصُّفَيحات thrombapheresis
فِصادَةُ الكُرَيَّاتِ الحُمْر erythrocytapheresis, erythropheresis
فُصال arthrosis
فصالٌ عظميّ ostarthritis, osteoarthrosis, ostearthritis, osteoarthritis
فصالٌ قيحيّ pyoarthrosis
فُصَام schizophrenia
فصامانيّ schizoid
فصاميّ schizophrenic
فَصْد venesection, phlebotomy, venisection, venotomy
فَصْع enucleation
فَصْل dissepiment, separation, term
الفصلُ بالملح salting-out
فَصْلُ المُخّ decerebration
فصلة article
فَصِّيّ lobar
فُصَيص lobule, lobulus TA [pl. lobuli]
فصيصات lobuli
فُصَيْصِيّ lobular
فَصِيلة family
فُصَيْلَة subfamily
فضاء space
فضائيّ spatial
فِضَّة silver, argentum
فَضَلات waste
فضوة gap
فُطار mycosis
فطارٌ أذنيّ otomycosis
فطارٌ أشنيّ phycomhycosis
فطارٌ برعميّ blastomycosis
فُطارٌ بَشْرَوِيّ epidermomycosis
فطارٌ بلعوميّ pharyngomycosis
فطارٌ شعريّ trichomycosis
فطارٌ ظفريّ onychomycosis
فطارٌ عنقوديّ botryomycosis
فطارٌ قصبيّ bronchomycosis
فطارٌ كروانيّ coccidioidomycosis
فطارٌ لوزيّ tonsillomycosis
فطارٌ مادوريّ maduromycosis
فطارٌ مهبليّ vaginomycosis
فطارٌ نظيرُ الكروانيّ paracoccidioidomycosis
فُطاريّ mycotic
فِطَام ablactation, weaning
فَطَحُ الرَّأس chemocephalia
فُطْر fungus [pl. fungi], mushroom, mycete
فطرٌ برعميّ blastomycete
فطرانيّ fungoid
فطرة instinct
فطروم، ورمٌ فطري mycetoma
فُطْرِيّ fungal, mycotic
فطريّ (سابقة) myco-, myc-, mycet-
فطريُّ الشَّكل fungiform
الفطريَّةُ السُّكَّريَّة Saccharomyces
فطور Fungii
الفطورُ الأشنيَّة Phycomycetes
الفطورُ البشرويَّة Epidermophyton
الفطورُ الحقيقيَّة Eumycetes
الفطورُ الخوطيَّة Hyphomycetes
الفطورُ الدِّعاميَّة Basidiomycetes
الفطورُ الزِّقيَّة Ascomycetes
الفطورُ الشَّعريَّة Trichophyton
الفطورُ القُدَيْريَّة Chytridiomycetes
فَطيسَة carcass
فطيم weanling
فعّال active, operative, effective
فعّالٌ بالسَّطح surfactant
فعّالٌ شعاعيًّا radioactive
فعّالٌ في الأوعية vasoactive
فعّالٌ في القلب cardioactive
فَعّاليَّة effectiveness, efficiency
فِعْل act, action, effect
فعلٌ زلليّ acting out
فَغْر ostomy
فغر (لاحقة) -stomy
فغرُ الاثناعشريّ duodenostomy
فغرُ الإحليل urethrostomy
فغرُ الأسهر vasostomy
فغرُ الأعور cecostomy, typhlostomy
فغرُ الأمعاء enterostomy
فغرُ البطين (الثالث) ventriculostomy
فغرُ البلعوم pharyngostomy

فرطُ التَّمديد hyperextension
فَرْطُ التَّمَعُّج hyperperistalsis
فَرْطُ التَّمَلُّط cementosis, hypercementosis
فَرْطُ التَّمْنيع hyperimmunization
فرطُ التَّميُّه overhydration
فَرْطُ التَّنَسُّج hyperplasia
فرطُ التَّهوية hyperventilation, overventilation
فَرْطُ التُّوتَة hyperthymia, hyperthymism
فرطُ التَّوتُّر hypertonia
فرطُ التَّوتُّرِ الشِّقِّيّ hemitonia, hemihypertonia
فَرْطُ التَّوَتُّرِيَّة hypertonicity, hypertonus
فرطُ التيروزين tyrosinosis
فرطُ تيروزينِ الدم tyrosinemia
فَرْطُ ثُلاثِيِّ غليسيريدِ الدَّم hypertriglyceridemia
فَرْطُ ثُنائيِّ أُكسيدِ الكَرْبونِ في الدَّم hypercapnia, hypercarbia
فرطُ الثَّني hyperflexion
فرطُ الحرارة hyperpyresxia, heperthermia
فرطُ الحراك hyperkinesia
فرطُ الحسّ hyperesthesia
فرطُ حسِّ الحرارة thermhyperesthesia, thermohyperesthesia
فَرْطُ حَمْضِ اللاكتيكِ بالدَّم hyperlactacidemia
فَرْطُ حَمْضِ يوريكِ الدَّم hyperuricacidemia, hyperuricemia
فرطُ الحموضة hyperacidity
فَرْطُ الخَلَوِيَّة hypercellularity
فَرْطُ دَرِّ اللَّبَن hyperlactation
فَرْطُ الدَّرَقِيَّة hyperthyroidism, hyperthyroidosis
فَرْطُ الدُّرَيْقات hyperparathyroidism
فرطُ الدُّريقيَّة hyperparathyroidism
فرطُ دسمِ الدَّم hyperlipemia
فَرْطُ السُّخُونَة hyperpyrexia
فَرْطُ سُكَّرِ الدَّم hyperglycemia, hyperglycosemia
فرطُ شحمِ الدَّم lipemia, hyperlipemia
فَرْطُ شَحْمِيَّاتِ الدَّم hyperlipemia, hyperlipidemia, hyperlipoidemia, hyperliposis, lipidemia
فرطُ صفراءِ الدم cholemia
فَرْطُ الصَّنَوبَرِيَّة hyperpinealism
فَرْطُ صوديُوم الدَّم natraemia, natremia, hypernatremia
فَرْطُ الصِّيغَةِ الصِّبْغِيَّة hyperdiploidy, hyperploidy
فرطُ الضَّغط hyperpiesia, hyperpiesis
فرطُ ضغطِ الدَّم hypertension
فرطُ الطِّحاليَّة dyssplenism, hypersplenism
فَرْطُ العاطِفِيَّة hyperaffectivity
فرطُ غاما غلوبلينِ الدَّم hypergammaglobulinemia
فَرْطُ الغلوبولينِ المَناعِيِّ في الدَّم hyperimmunoglobulinemia
فرطُ الغليسين في الدم hyperglycinemia
فرطُ فبرينوجينِ الدَّم fibrinogenemia
فرطُ الفيتامين hypervitaminosis
فرطُ القياس hypermetria
فرطُ كاروتينِ الدم carotenemia
فَرْطُ كالسيومِ البَول hypercalcinuria
فَرْطُ كالسيوم الدَّم hypercalcinemia
فرطُ كحولِ الدم alcoholemia
فرطُ الكربميَّة hypercapnia
فَرْطُ كَرْبُوكْسِي هيمُوغلُوبين الدَّم carboxyhemoglobinemia
فرطُ الكظريَّة hyperadrenalism
فرطُ الكلسميَّة hypercalcemia
فَرْطُ كلوريدِ الدَّم hyperchloremia
فَرْطُ كورتيزول الدَّم hypercortisolism
فرطُ كولسترول الدم hypercholesterolemia
فَرْطُ كيتونِ الجِسْم ketosis
فَرْطُ اللُّزوجَة hyperviscosity
فَرْطُ المَناعَة hyperimmunity
فَرْطُ المُنْعَكَسات hyperreflexia
فَرْطُ النُّخامِيَّة hyperpituitarism
فرطُ النُّخاميَّة hyperpituitarism
فرطُ النَّشاط hyperactivity
فَرْطُ نَشَاطِ الطِّحال hypersplenism
فرطُ نشاطِ الغددِ التناسلية hypergonadism
فرطُ النَّكفيَّة hyperparotidism
فَرْطُ الهَيُوجِيَّة hyperirritability
فرطُ الوزن overweight
فَرْطُ وَظِيْفَةِ الغُدَدِ التَّناسُلِيّة hypergonadism
فرطُ اليوريكميَّة uricacidemia, hyperuricemia, uricemia
فَرْع ramus TA, branch
فرفرة purpura spot
فرفريّ purpuric
فرفريَّة purpura
فَرَق diastema TA [pl. diastemata]
فَرْق difference
فَرْقَعة crepitation, crepitus
فرقعيّ crepitant
فركتوز fructose
فرنهايت fahrenheit
الفَرْوَة scalp
فروع rami TA
فرِّيتين ferritin

| Arabic | English |
|---|---|
| فتقٌ مثانيّ | vesicocele |
| فتقٌ معويّ | enterocele |
| فتقٌ مهبليٌّ خليفيّ | enterocele |
| فتقيّ | hernial |
| فُتور | malaise, torpor |
| فُتُورُ الشُّعُوْر | apathy, apatite, apathism |
| فَتيل | lemniscus TA [pl. lemnisci] |
| فَتيلَةٌ جراحِيَّة | wicking |
| فِجّ | immature |
| فجوة | vacuole |
| فجويّ | vacuolar |
| فحام | anthracosis |
| فحج | bowleg, genu varum, strephenopodia |
| فَحْجاء | varus |
| فَحْص | examination |
| فَحْصُ البَصَمات | dactyloscopy |
| فحصٌ عيانيّ | macroscopy |
| الفحصُ المجهريّ | microscopy |
| فحل | virile |
| فحم | charcoal |
| فحولة | virility |
| فخديٌّ رضفيّ | patellofemoral |
| فخذ | thigh |
| فَخِذِيّ | femoral |
| الفخريَّة | Wuchereria |
| فَدامَة | cretinism |
| فَدْم | cretin |
| فدمانيّ | cretinoid |
| فَرَاد | farad |
| فُرَادِيّ | sporadic |
| فراش | bed |
| فراشة | butterfly |
| فراغ | vacum |
| فِرَاغَة | tare |
| فراغيّ (سابقة) | stereo- |
| فرتكة | particle |
| فَرْج | pudendum, vulva |
| فرجُ المرأة | pudendum femininum, vulva |
| فِرْجار | calipers |
| فُرْجَة | hiatus TA |
| فرجون | brush |
| فرجويّ | hiatal |
| فرجيّ | pudendal, pudic, vulval, vulvar |
| فرجيّ (سابقة) | episio-, vulvo- |
| فرجيٌّ رحميّ | vulvo-uterine |
| فرجيٌّ مستقيميّ | vulvorectal |
| فرجيٌّ مهبليّ | vulvovaginal |
| فَرْد | azygos |
| الفَرْد | capita [sing.caput] |
| فَرْدانِيّ | haploid |
| فَرْدانِيَّة | haploidy |
| فَرْدانِيَّةُ الزَّيجوت | hemizygosity |
| فرديّ (سابقة) | haplo- |
| فَرْز | sorting, triage |
| فَرْزَجَة | pessary, pessus |
| فرش | plating |
| فِرْشاة | brush |
| فَرْشَنَة | brushing |
| فُرْضَة | crena TA [pl. crenae] |
| فَرْضِيَّة | hypothesis |
| فرط (سابقة) | hyper- |
| فرطُ آزوتِ الدم | azotemia |
| فرطُ الإجهاد | overstress |
| فرطُ الإحساس | hypersensitiveness |
| فرطُ إحساسِ السِّنّ | odontohyperesthesia |
| فرطُ الاستثاريَّة | hyperexcitability |
| فَرْطُ الاسْتِقْطاب | hyperpolarization |
| فَرْطُ الأسمولالية | hyperosmolality |
| فَرْطُ الأسموليَّة | hyperosmolarity |
| فَرْطُ أسيتُونِ الدَّم | acetonemia |
| فَرْطُ الإفْراز | hypersecretion |
| فَرْطُ الأَكْل | hyperphagia |
| فَرْطُ الإلْبان | hyperlactation |
| فرطُ الألدوستيرونيَّة | hyperaldosteronism |
| فَرْطُ الإلْعاب | hyperptyalism, hypersalivation |
| فرطُ أميلازِ الدم | amylasemia |
| فرطُ الإنتاجيَّة | overproductivity |
| فرطُ أنسولينِ الدم | insulinemia |
| فَرْطُ الأنسولينيَّة | hyperinsulinemia, hyperinsulinism |
| فَرْطُ الانْقِباض | hypersystole |
| فَرْطُ البروتينِ الشَّحْمِيِّ بالدَّم | lipoproteinemia |
| فَرْطُ بروتيناتِ الدَّمِ الشَّحْمِيَّة | hyperlipoproteinemia |
| فرطُ البرولينميَّة | hyperprolinemia |
| فَرْطُ بلازما الدَّم | hyperplasmia |
| فرطُ بلعِ اللُّعاب | sialophagia |
| فرطُ البوتاسميَّة | hyperkalemia |
| فَرْطُ بوتاسيوم الدَّم | hyperpotassemia, hyperkalemia |
| فرطُ بيلروبين الدم | bilirubinemia |
| فرطُ التَّألُّم | hyperalgesia |
| فرطُ التَّألُّمِ بالحرارة | thermohyperalgesia |
| فَرْطُ التَّحَسُّس | hypersensitivity |
| فرطُ التَّحسيس | hypersensitization |
| فرطُ التَّصَبُّغ | hyperpigmentation |
| فَرْطُ التَّطْعِيْم | hypervaccination |
| فَرْطُ التَّعَرُّق | hidrosis, hyperhidrosis |
| فرطُ التَّعظُّم | hyperostosis |
| فرطُ التَّغذية | hyperlimentation |
| فرطُ التَّقرُّن | hyperkeratinization, hyperkeratosis |
| فَرْطُ التَّقْويض | hypercatabolism |
| فَرْطُ تَكَوُّن المِلاط | hypercementosis, cementosis |

غِمْدُ اللِّيفِ العَضَلِيّ endomysium, endoneurium TA, sarcolemma
غمدُ المِحْوار axolemma
غِمْدُ الوَتَر epitendineum, peritendineum TA
غمر submersion, immersion
غَمَش amblyopia
غمشُ الأزرق tritanomalopia
غَمْشاء amblyope
غمير subnatant
غَميرٌ قَيحِيّ hypopyon
غَميسَة dipstick
غميم opalescent
غَنْغَرِينَة gangrene
غنغليوزيد ganglioside
غواز pneumatosis
غُوَانِين guanine
غَوْل alcohol
غِياب absence
غيابُ الحمّى apyrexia
غيابٌ صرعيّ absentia epileptica
غَيْبَة absence, trance
غَيبوبَة coma
غير (سابقة) heter (o)-, xeno-
غَيرُ سارٍ noncommunicable
غَيْرُ سَوِيّ abnormal, anomalous
غَيرُ شَرْعِيّ promiscous
غَيرُ طَبِيْعِي abnormal, anomalous
غَيرُ عُضْوِيّ anorganic
غيرُ كافٍ inadequate
غيرُ كفيّ incompetent
غَيْرُ مُحْدِثٍ للحُمّى apyrogenic
غَيْرُ مَحْدُوْدِ المُلْكِيَّة generic
غَيرُ مُحِمّ apyrogenic
غيرُ منتظم irregular
غيرُ مؤلم indolent
غيرُ ناضج immature
غيرةٌ مرضيَّة jealousy, morbid
غَيْرَوِيُّ المَنْشَأ heterogenic
غيريّ heterogenous, heterologous, xenogeneic
غيريُّ الاغتذاء heterotrophic

## ف

فاتِحُ الأجفان blephaostat
فاتِل distortor
فاحصُ النَّظر refractionist
فاد FAD
فأر mouse
فَارَادِيّ faradic, faraday
الفاراديَّة faradism
فارِزَة merocrine
فارشة spreader
الفارْماكُولُوجْيا pharmacology
فأريّ murine
فاسِح expander, extender
فاشِيَة outbreak
فاصد bleeder
الفاصدة Phlebotomus, sandfly
فاصل separator, partition
فاصلة intermission, pause, abscissa, interval
فاعِل active
فاعليَّة activity
الفاعليَّةُ الإشعاعيَّة radioactivity
فاقةُ الكلسيوم acalcerosis
فَاقِدُ الانْتِظَام ataxic
فَاقِدُ الذَّاكِرَة amnemonic, amnesiac, amnesic
فاقدُ الصَّوت aphonic
فاقدُ اللَّوزتين tonsilloprive
فاقدُ الوعي unconscious
فالِج hemiplegia
فالجيّ hemiplegic
الفانيليَّة vanilla
فانيلين vanillin
فائت missed
فائض redundant
فائضُ الإرواء perfusate
فائق (سابقة) ultra-
فائِقُ الصَّوت ultrasound
فبرين fibrin
فبرينوجين fibrinogen
فبرينوجينُ الدَّم fibrinogenemia
فبرينيّ fibrinous
فبرينيٌّ قيحيّ fibrinopurulent
فبرينيُّ المنشأ fibrinogenous
الفتّاكة Necator
فتحُ الأذين atriotomy
فَتْحُ البَطْن laparotomy
فتحُ البطنِ منَ المهبل colpoceliotomy
فتحُ الجثَّة autopsia, necropsy, autopsy, post mortem, necroscopy, obduction
فتحُ الخُشّاء mastoidotomy
فتحُ الغار antrotomy
فتحُ الغار والعلِّيَّة antroatticotomy
فتحُ القلب cardiotomy
فتحُ القولون colotomy
فتحُ القولون القطنيّ lumbocolotomy
فتحُ المثانة cystotomy
فتحُ المرارة cholecystotomy
فتحُ المعدة gastrotomy
فتحُ الوعاء الصفراويّ cholangiotomy
فُتْحَة apertura TA, aperture, opening
فَتْرَة interval
فَتْق hernia, rupture
فتقٌ خصويّ orchiocele
فتقٌ رئويّ pneumatocele
فتقٌ سُرُريّ exomphalos
فتقٌ سرِّيٌّ ولاديّ omphalocele
فتقٌ صَفَنيّ orchiocele

غَسُوْل أَنْفِيّ collunarium, nasal douche
غَسولُ العَين collyrium [pl. collyria]
غِشّ adulteration
غِشاء membrana TA [pl. membranae], membrane, meninx [pl. meninges]
غِشاءٌ خَلَوِيّ cytomembrane
غِشاءٌ زَلِيلِيّ synovium
غِشاءٌ سَاقِط decidua
غِشاءُ الطَّبْل eardrum, myringa, membrana tympani
غشاءٌ كاذب pseudo membrane
غشائيّ membranaceous, membranous
غشائيٌّ ليفيّ fibromembranous
غشائيُّ النّصف semimembranous
غَشْي fainting, syncope
غشية blackout, faint
غشييّ syncopal
غصص choke
غَضار clay
غضاريف cartilagines
غُضْروف cartilage, cartilago TA [pl. cartilagines]
غضروفٌ مُضْغيّ precartilage
غضروفٌ مُلَيَّف fibrocartilage, fibrocartilago TA
غُضْروفِيّ cartilaginous, chondral
غضروفيّ (سابقة) chondri-, chondro-
غضروفيٌّ حجاجيّ tarso-orbital
غضروفيٌّ ضلعيّ chondrocostal
غضروفيٌّ عظميّ chondro-osseous, osteochondrous
غضروفيٌّ قصّيّ chondrosternal
غضروفيٌّ مشاشيّ chondroepiphyseal

غضروم chondroma
غضرومٌ (ورمٌ غضروفيٌّ) ثديِيّ mastochondroma
غضرومٌ (ورمٌ غضروفيٌّ) داخليّ enchondroma
غضرومٌ (ورمٌ غضروفيٌّ) شحميّ lipochondroma
غضرومٌ (ورمٌ غضروفيٌّ) شحميٌّ عظميّ osteolipochondroma
غضرومٌ (ورمٌ غضروفيٌّ) غدّويّ adenochondroma
غضرومٌ (ورمٌ غضروفيٌّ) ليفيّ fibrochondroma
غضروميّ chondromatous
غَضَن crease, ruga
غضنة epicanthus
غضون rugeae TA
غِطاءٌ جراحي drape
غَطْس immersion
غَطْسَة dip
غَطيط rhonchus
غطيطيّ rhonchal, rhonchial
غفاءة leukoma
غُفاءَةُ القَرْنِيَّة walleye
الغفقيَّة Gaffkya
غُفْل innominate, placebo
غَفيرة tragi
غلاصم branchia
غِلاف envelope
غِلافُ العَصَب epineurium TA
غِلالَة tunic, coat, tunica TA
الغلالةُ البيضاء albuginea
الغلالةُ الشَّهباء buffy coat
غلبةُ المبهم vagotonia, vagotony
غلسيّ crepuscular
غلصمة gill
غلصميّ branchial
غُلصوم branchioma

غَلَطُ التَّشْخيص misdiagnosis
غلفانيّ galvanic
الغلفانيَّة galvanism
غلفنة galvanization
غَلْق closure, occlusion
غلقُ المهبل colpocleisis
غلمة nymphomania
غلوبلين globulin
غلوبلينٌ قرّيّ cryoglobulin
غلوبلينٌ كبريّ macroglobulin
غلوبلينُ المصل seroglobulin
غلُوبولينٌ مَناعِيّ immunoglobulin
غلوبين globin
غلوتاتيون glutathione
غلوتامين glutamine
غلوتين gluten
غلوطين glutin
غلوكاغون glucagon
غلوكوز glucose
غلوكوزيد glucoside
غَلْي coction
غليان ebullition
غليسرول glycerol
غليسريد glyceride
غليسيرين glycerin
غليسين glycine
غَليظ coarse, pyknic
غليظ (سابقة) pycno-, pykno-
غليظُ الشَّكل pyknomorphous
غليفة enteric-coated
غليكُوجين glycogen
غليكوزيد glycoside
غِمْد sheath, vagina TA
غمدُ العصب neurolemma, neurilemma
غِمْدُ العَضَلَة epimysium TA
غمدُ اللِّيفِ العصبيّ endoneurium, neurilemma

الغرابويّةُ الزَّنديَّة coracoulnaris
الغرابويّةُ الكعبريَّة coracoradialis
الغرابيْ coracoid
غُرابِيّ coracoid
غِرار pattern
غرام gram, gramme
غُران، أورام ساركومية sarcomatosis
غرانٌ لمفيّ lymphosarcomatosis
غربال garber, sieve
غِرْباليٌّ ethmoid, ethmoidal
غرباليٌّ أنفيّ ethmonasal
غرباليٌّ حنكيّ ethmopalatal
غرباليٌّ دمعيّ ethmolacrimal
غرباليٌّ فكّيّ ethmomaxillary
غرباليٌّ قرينيّ ethmoturbinal
غرباليٌّ ميكعيّ ethmovomerine
غرباليٌّ وتديّ ethmosphenoid
غربلة sieving
غَرْزٌ insertion
غرزة stitch, suture
غرس implantation, transplantation
غرسة implant
غَرَض objective
غَرْغَرَة gargle, collutory
غرف camerae
غُرْفَة chamber, camera [pl. camerae], room
غَرَق drowning
غِرْقِلِيَّة gargoylism
غرن، ساركومة sarcoma
غرنٌ دبقيّ، ساركومةٌ دبقيّة spongioblastoma, gliosarcoma
غرنٌ رَمْلِيّ، ساركومةٌ رمليّة psammosarcoma
غرنٌ زليليّ، ساركومةٌ زليليّة synoviosarcoma
غرنٌ سرطانويّ، ساركومةٌ سرطانويّة carcinosarcoma
غرنٌ شبكيّ، ساركومةٌ شبكيّة reticulosarcoma
غرنٌ شحميّ، ساركومةٌ شحميّة liposarcoma
غرنٌ أصْفَر، ساركومةٌ صفراء xanthosarcoma
غرنُ العضلِ المخطَّط، ساركومة العضلِ المخطَّط rhabdomyosarcoma, rhabdosarcoma
غرنٌ عضليّ، ساركومةٌ عضليّة myosarcoma
غرنٌ عضليّ غدّيّ، ساركومةٌ عضليّة غدّيّة adenomyosarcoma
غرنٌ عَضَلِيّ مُخَطَّط، ساركومةٌ عضليّة مخطَّطة rhabdomyosarcoma
غرنٌ عظميّ، ساركومةٌ عظميّة osteosarcoma
غرنٌ عظميّ موسّع للأوعية، ساركومةٌ عظميّةٌ موسّعةٌ للأوعية osteotelangiectasia
غرنٌ غدّي، ساركومةٌ غدّية adenosarcoma
غرنٌ غدّيّ كيسيّ، ساركومةٌ غدّيّةٌ كيسيّة cystadenosarcoma
غرنٌ غضروفيّ، ساركومةٌ غضروفيّة chondrosarcoma
غرنٌ غضروفيٌّ عظميّ، ساركومةٌ غضروفيّةٌ عظميّة osteochondrosarcoma
غرنٌ غضروفيّ ليفيّ عظميّ، ساركومةٌ غضروفيّةٌ ليفيّةٌ عظميّة osteofibrochondrosarcoma
غرنٌ كيسيّ، ساركومةٌ كيسيّة cystosarcoma
غرنٌ لمفيّ، ساركومةٌ لمفيّة lymphosarcoma
غرنٌ ليفيّ، ساركومةٌ ليفيّة fibrosarcoma
غرنٌ مخاطيٌّ ليفيّ، ساركومةٌ مخاطيّة ليفيّة fibromyxosarcoma
غرنٌ مخاطيّ، ساركومةٌ مخاطيّة myxosarcoma
غرنٌ مخاطيّ غضروفيّ، ساركومةٌ مخاطيّة غضروفيّة chondromyxosarcoma
غرنٌ ملانيّ، ساركومةٌ ملانيّة melanosarcoma
غرنٌ وعائيٌّ عضليّ، ساركومةٌ وعائيّة عضليّة angiomyosarcoma
غرنٌ وعائيّ، ساركومةٌ وعائيّة angiosarcoma
غرنٌ وعائيّ لمفيّ، ساركومةٌ وعائيّةٌ لمفيّة lymphangiosarcoma
غَرَنٌ غُدّيّ، ساركومةٌ غُدّيّة adenosarcoma
غَرْناويّ، ساركوئيدي sarcoid
غَرَناوِيّة، ساركوئيديّة sarcoidosis
غرنيّ، ساركوميّ sarcomatous
غرنيٌّ (ساركوميٌّ) عظميّ osteosarcomatous
غروانيّ colloid, colloidal
الغروانيُّ الدَّرقيّ thyrocolloid
غريب foreign
غريب (سابقة) xeno-
غَريبُ الأطْوار eccentric
غَريزَة instinct
غريسة transplant
غزارةُ الطمث menorrhagia
غزارةُ العرق polyhidrosis, polidrosis
غَزْو invasion
غَزّي gauze
غُسْل ablution
غَسْلٌ lavage
غسول wash

| English | Arabic |
|---|---|
| acinar, acinous | عنبيّ |
| aciniform | عنبيُّ الشَّكل |
| impotent | عِنِّين |
| deficiency disease | عُواز |
| plankton | عَوَالِق |
| zooplankton | عَوَالِقُ حيوانيَّة |
| repolarization | عودُ الاستقطاب |
| restenosis | عودُ التَّضيُّق |
| redifferentiation | عودُ التَّمايز |
| reentry | عودُ الدُّخول |
| repolarization | عَودَةُ الاسْتِقْطاب |
| desequestration | عَودَةُ الدَّم للدَّوَران |
| reinfection | عودةُ العَدْوى |
| deficiency | عَوَز |
| anoxia, hypoxia | عَوَزُ الأُكْسِجين |
| anoxemia | عوزُ أكسجينِ الدَّم |
| hypovitaminosis | عَوَزُ الفيتامين |
| avitaminosis, subvitaminosis | عوزٌ فيتامينيّ |
| acalcicosis | عوزُ الكلسيوم |
| immunodeficiency | عوزٌ مناعيّ |
| air hunger | عوزُ الهواء |
| Bothriocephalus, Diphyllobothrium | العَوْساء |
| aid | عون |
| cocarcinogen | عَونُ المُسَرْطِن |
| fourchet, fourchette | عويكشة |
| incurable | عياء |
| clinic | عيادة |
| outpatient service | عيادةٌ خارجيَّة |
| polyclinic | عِيادَةٌ شامِلَة |
| polyclinic | عيادةٌ متعدِّدةُ التَّخصُّص |
| titer, gauge, caliber | عِيار |
| normal | عياريّ |
| normality | عياريَّة |
| macroscopic, macroscopical, gross | عِيانيّ |
| defect, vice | عَيب |
| hamartia | عَيبَة |
| oculus TA, eye | العَين |
| sample | عَيِّنَة |
| ophthalmic, ophthalmological, ocular | عَينيّ |
| ophthalmo-, oculo- | عينيّ (سابقة) |
| oculonasal | عينيٌّ أنفيّ |
| oculospinal | عينيٌّ نخاعي |
| oculozygomatic | عينيٌّ وجنيّ |
| oculofacial | عينيٌّ وجهيّ |
| eyepiece, ocular | عَينيَّة |
| viable | عيوش |
| viability | عيوشيَّة |
| occellus | عيينة |

## غ

| English | Arabic |
|---|---|
| tropho- | غاذٍ |
| antrum | غار |
| antral | غاريّ |
| antro- | غاريّ (سابقة) |
| antronasal | غاريٌّ أنفيّ |
| antropyloric | غاريٌّ بوّابيّ |
| antrobuccal | غاريٌّ فمويّ |
| gas | غاز |
| gaseous | غازيّ |
| occlusive | غالق |
| gamma | غاما |
| gamma globulin | غاما غلوبُلين |
| idiopathic | غامض |
| loop, loopful | غانة |
| internus TA, internal | غائر |
| excrement, feces (faeces) | غائط |
| fecal | غائِطيّ |
| dust | غُبار |
| otolite, otolith, statoconia TA | غبارُ التَّوَازُن |
| otoconite, otoconium | غَبَرَةُ الأُذُن |
| dull | غبيّ |
| conidia | غبيرات |
| conidium [pl. conidia] | غُبَيرَة |
| microconidium | غبيرةٌ صغريَّة |
| macroconidium | غبيرةٌ كبريَّة |
| sick | غثيّ |
| nausea | غَثَيان |
| adenosis | غداد |
| adenoid | غدّانيّ |
| adenoids | الغدّانيّات |
| glandula TA [pl. glandulae], gland | غُدَّة |
| gonad | غُدَّةٌ تَنَاسُلِيَّة |
| suprarene | غُدَّةٌ كُظرِيَّة |
| adenoma | غُدُّوم (وَرَمٌ غُدّيّ) |
| blepharoadenoma | غدُّومٌ (ورمٌ غديٌّ) جفنيّ |
| oncycytoma | غدُّومٌ (ورمٌ غديٌّ) حمِض |
| hidradenoma | غدُّومٌ (ورمٌ غديٌّ) عرقيّ |
| chondroadenoma | غدُّومٌ (ورمٌ غديٌّ) غضروفيّ |
| cystadenoma cystoadenoma | غدُّومٌ (ورمٌ غديٌّ) كيسيّ |
| fibroadenoma | غدُّومٌ (ورمٌ غديٌّ) ليفيّ |
| chorioadenoma | غدُّومٌ (ورمٌ غديٌّ) مشيمائيّ |
| adenomatiod | غدّومانيّ |
| adenomatous | غدّوميّ |
| glandular | غدِّيّ |
| aden (o)- | غدّيّ (سابقة) |
| nutriment, aliment | غذاء |
| trophic, alimentary, untritive | غِذائِيّ |
| alimentation | غذوّ |
| nutrient | غُذَيّ |
| agar, glue, gelose | غِرَاء |
| coracoacromial | غرابويٌّ أخرميّ |
| coracoclavicular | غرابويٌّ ترقويّ |
| coracohumeral | غرابويٌّ عضديّ |

عِلْمُ النَّبات botany
عِلْمُ النَّسج histology
عِلْمُ النُّظُم الغِذائيَّة dietetics
عِلْمُ النَّفس psychology
عِلْمُ النَّوى karyology
عِلْمُ الهَوامّ pestology
عِلْمُ الوراثة genetics
علمياء، المعلوماتية informatics
عِلَّوص ileus
عُلْوِيّ superior TA
على (سابقة) epi-
على التَّسلسل serial
علبة cassette
عُلِّيَّة attic
عليل ill, patient, sick, diseased
عَليلُ القَلْب cardiopath
عُلِّيَوِيٌّ خُشَّائيّ atticomastoid
عماد pillar
عمادُ القوقعة modiolus TA
عِمَارَة superclass
عمبر umber
عمر age
العُمرُ lifetime, mean life
عُمْق depth
العمقُ البؤريُّ للعدسة penetration
عمل (سابقة) ergo-
عِمْلاق giant
العَمْلَقَة giantism, gigantism
عَمْلَقَةٌ ضخاميَّة acromegalo-gigantism
عَمَلِيّ practical
عَمَلِيَّة operation
عمليَّةُ الحول strabotomy
عمليَّةٌ قيصريَّة cesarean
عمليَّةُ كسرِ العظم osteoclasis
عَمَه agnea, agnosia
عمهٌ إصبعيّ fingeragnosia
عمهُ الأطراف acragnosis, acroagnosis
عمهُ التَّجسيم astereognosis
عمهُ التَّوضيع atopognosis
عمهُ الذَّوق taste-blindness
عمهُ الرُّموز asymbolia
عمهُ العاهة anosognosia
عمهُ الكتابة wordblindness
عمهُ اللَّمس topagnosis, topo-anesthesia
عمهُ الموسيقى amusia
عمهُ الوزن abarognosis
عَمود column, columna TA [pl. columnae]
العَمودُ الفِقَرِيّ backbone
عَمودِيّ vertical, verticalis TA
عُمُومِيّ public
عَمًى anopia, anopsia, blindness
عمى الأخضر achloropasia
عمى الأزرق tritanopia
عمى الأصفر tetartanopia
عمى الألوان achromatopia, achromatopsia, parachromatopsia
عَمًى شِقِّيّ hemianopia, hemiopia, hemianopsia, hemianopoia
عمًى نهاريّ hemeralopia
عُمَيْد columella [pl. columellae]
عَميق deep, profunda, profundus TA
عن بُعْدٍ remote
عَن المَرْكَز eccentric
عناقيَّة Vinca
العناكب Arachnida
العِنان habena, habenula TA [pl. habenulae]
عَنَانَة impotence, impotency (sexual)
عِنايَة care
عنايةٌ تلويَّة aftercare
عِنَبَة staphyloma
عَنْبَر ward
عنبويّ uveal
عنبيّ staphylomatous
عنبيُّ الشَّكل uviform
العِنَبِيَّة uvea
عُنَّة asynodia
عَنَش polydactylism, hexadactylia, polydactyly
عنشاء polydactylous, sexdigitate
عُنْصُر [ج: عَناصِر] element
عنصرٌ مشعّ radioelement
عنصري elementary
العُنْصُرِيَّة ethnocentrism
عنصل scilla, squill
عُنْف violence
عَنَفَة turbine
عُنُق cervix TA [pl. cervices], collum TA [pl. colla], neck
عُنْقُود cluster, raceme
عُنْقودِيّ botryoid
عنقوديّ (سابقة) staphylo-
عنقوديّات staphylococci
عُنْقودِيَّة Staphylococcus [pl. staphylococci]
عُنُقِيّ cervical, cervicalis TA
عنقيّ (سابقة) trachelo-
عنقيٌّ مثانيّ cervicovesical
عنكبوت spider
عَنْكَبوتِيّ arachnoid, arachnoidal, arachnoidea TA
عنكبوتيّ (سابقة) arachno-
العنكبوتيَّة arachnoidea TA
عنكبيّ arachno-
عنكبيَّةُ الأصابع arachnodactylia
عنيبات acini
عُنَيْبَة acinus

عقدةٌ عصبيّة neuroganglion
عقدةٌ لمفيّة lymphden, lymphonodus TA
عقدوم لمفيّ lymphadenoma
عِقديّ streptococcal
عِقديّ (سابقة) strepto-
عُقَدِيّ ganglionic, nodal, nodular
عُقديّ (سابقة) aden (o)-
عُقَدِيُّ الشَّكل gangliforme
العقديّات Streptococcaceae
عِقْدِيَّة Streptococcus [pl. streptococci]
عقرب scorpion
العقل mind
عقلانيّ rational
عقلة anarthria
عَقْلِيّ mental, phrenic
عَقْلِيَّة mentality
عُقْم infertility, sterility
عِقْي meconium
عقيب (سابقة) post-
عُقَيدة nodule, nodulus TA
عُقَيدَةٌ لِمْفِيَّة lymphonodulus [pl. lymphonoduli]
عقيديّ nodular
عَقيم infertile, barren, sterile
عُكَّاز crutch
عَكِر turbid
عَكَر turbidity
عكس reversal, reversion
عكسةٌ (نكسة) مصليّة seroreversal
عكوس reversible
عِلاج treatment, cure
عِلاجُ الإدْمان detoxication, detoxification
علاجٌ بالدَّم الذّاتيّ autohemotherapy
علاجٌ تمهيديّ premedication
العلاجُ الشُّعاعيّ beam-therapy

عِلاجٌ كَهْرَبِيّ electrotherapy
عِلاجِيّ curative, iatric, therapeutic
عِلاجِيُّ المَنْشَأ iatrogenic
علاقة rapport, relation, correlation, relationship
علامة sign
العلامة (توليد) show
علاوة increment
عَلاوِيّ epactal
عَلايَةُ الجَفْن epiblepharon
عَلايَةُ الموق epicanthus
علبة box, case
علبةُ بتري Petri dish
علبةُ العَدَسات trial case
عِلَّة illness, affection, ailment
عَلَز unrest
عَلَقَة leech
العلقيّات Annelida
عَلَم harelip, cleft lip
عِلْم science
عِلْم (لاحقة) -logy
عِلْمُ الاجتماع sociology
عِلْمُ الإجْرام criminology
عِلْمُ أجهزةِ التَّحكُّم cybernetics
عِلْمُ الأحلام oneirology
عِلْمُ الأحياءِ المجهريَّة microbiology
عِلْمُ الأدوية pharmacology
عِلْمُ الأشعَّة radiology, roentgenology
عِلْمُ الأعْراض semeiology, symptomatology
عِلْمُ الأغذية bromatology
عِلْمُ الأمراض pathology
عِلْمُ الأمْصال serology
عِلْمُ الأنْسِجَة histology, microanatomy
عِلْمُ الأورام oncology
عِلْمُ الأوعِيَة angiologia TA, angiology

عِلْمُ البشريّات anthropology
عِلْمُ البُلوغ ephebology
عِلْمُ البيئيّات ecology
عِلْمُ التّسمية onomatology
عِلْمُ تصنيفِ الأمراض nosology
عِلْمُ تطوُّرِ السُّلالات phylogeny
عِلْمُ تقويمِ الأسنان orthodontics
عِلْمُ الجَراثيم bacteriology
عِلْمُ الجريمة criminology
عِلْم الجَماليّات esthetics
عِلْمُ الجَنين embryology
عِلْمُ الحشرات entomology
عِلْمُ حِفْظِ الصِّحَّة hygieiology, hygienics
عِلْمُ الحياة biology
عِلْمُ الحَيْض emmenology
عِلْمُ الحَيَوان zoology
عِلْمُ الخلايا cytology
عِلْمُ الشَّيخوخَة geratology, gereology
عِلْمُ الصِّحَّة hygieology, hygieology
عِلْمُ الطِّبّ iatrology
عِلْمُ الطَحالِب phycology
عِلْمُ الطُّفيليّات parasitology
عِلْمُ العَدَساتِ اللاّصِقَة contactology
عِلْمُ العقاب penology
عِلْمُ العَقاقِير pharmacognostics, pharmacognosy
عِلْمُ العِلاجات iamatology
عِلْمُ الغُدَدِ الصُّمّ endocrinology
عِلْمُ الفطريّات mycology
عِلْمُ المصطلحات terminology
عِلْمُ المُعالَجَةِ الدَّوائيَّة pharmacotherapy
عِلْمُ المناخ climatology
عِلْمُ المناعة immunology
عِلْمُ المياه hydrology

عَضَلَة muscle, musculus TA [pl. musculi]
العَضَلَةُ الأَلْوِيَّة gluteus
عضلوم، وَرَمٌ عَضَلِيّ myoma
عضلومٌ (ورمٌ عضليٌّ) أملس leiomyoma
عضلومٌ (ورمٌ عضليٌّ) غدّيّ adenomyoma
عضلومٌ (ورمٌ عضليٌّ) غضروفيّ chondromyoma
عضلومٌ (ورمٌ عضليٌّ) ليفيّ fibromyoma
عضلومٌ (ورمٌ عضليٌّ) مخاطيّ myxomyoma
عضلومٌ (ورمٌ عضليٌّ) مخطَّط rhabdomyoma
عضلومٌ (ورمٌ عضليٌّ) وعائيّ angiomyoma
عَضَلِيّ intramuscular, muscular
عضليٌّ جلديّ musculocutaneous
عضليٌّ ذاتيّ idiomuscular
عضليٌّ عصبيّ myoneural
عضليٌّ غشائيّ musculomembranous
عضليٌّ قلبيّ myocardiac, myocordial
عضليٌّ ليفيّ fibromuscular
العضليَّة (طبقة) muscularis
عُضْو organ, organon, organum TA, member
عضوٌ انتهائيّ end-organ
عضوانيّ organoid
عُضوِيّ organic
عضويّ (سابقة) organo-
عضويُّ المنشأ organogenic
عُضَيّ organelle
عطاء donation
عطّار apothecary
عُطَاس sneezing

عُطَاش polydipsia
عَطالَة inertia
عطر attar
عِطْرِيّ aromatic
عَطَش dipsesis, dipsia, thrist
عَطوب labile
عَطوبٌ بالتَّجفيف siccolabile
عَطوبٌ بالحرارة thermolabile
عَطُوبِيَّة lability
عظام ossa TA
عَظْم bone, os TA
عَظْمُ العَضُد humerus [pl. humeri]
عَظْمُ الفَخِذ femur TA [pl. femora]
العَظْمُ الكَبير capitatum (os capitatum TA)
العَظْمُ الكُلابِيّ hamatum, os hamatum
العَظْمُ النَّرْدِيّ cuboid
العَظْمُ الهِلالِيّ semilunare TA (= os lunatum TA)
العَظْمُ الوَتَدِيّ sphenoid
العَظْمُ الوَجْنِيّ zygoma, zygomaticum
عظمانيّ osteoid
عظموم، وَرَمٌ عَظْمِيّ osteoma
عظموم (ورمٌ عظميّ) غضروفيّ chondrosteoma, osteochondroma, osteochondrophyte
عظمومانيّ، شبيهُ الورمِ العظمي osteomatoid
عُظمى maximal, maximum
عَظْمِيّ osseous, osteal
عظميّ (سابقة) osteo-
عظميُّ الإمداد ossifluent
عظميٌّ سفاقيّ osseo-aponeurotic
عظميٌّ سمحاقيّ osteoperiosteal
عظميُّ الشَّكل ossiform
عظميٌّ غضروفيّ osseocartilaginous, osteochondral
عظميٌّ ليفيّ osseofibrous
عظميٌّ مفصليّ osteoarticular
عظميُّ المنشأ osteogenic, osteogenous
عُظَيْم bonelet
عُظَيْمَة ossicle, ossiculum TA
عُظيمةٌ سمعيَّة phonophore
العفج، الاثناعَشَريّ duodenum
عفجيّ، اثناعشريّ duodenal
عفجيّ، اثناعشريّ (سابقة) duodeno-
عفريَّةُ الأهداب lophotrichous
عَفَن mold
عفنة Mucor
عفويّ spontaneous
العِقاب punishment
عَقابيل sequelae [sing.sequela]
عَقَادة nodulation
عقار drug
عقارٌ نباتيّ simple
عقامة sterility
العَقِبُ calx TA, heel
عقبول sequela
العَقِبِيّ calcaneal, calcanean, calcaneum, calcaneus TA, calcaneal
عَقِبيٌّ أخمصيّ calcaneoplantar
عَقِبيٌّ زورقيّ calcaneonavicular, calcaneoscaphoid
عَقِبيٌّ شظويّ calcaneofibular
عَقِبيٌّ ظنبوبيّ calcaneotibial
عَقِبيٌّ كاحليّ calcaneoastragaloid
عَقِبيٌّ نرديّ calcaneocuboid
عُقَد ganglis TA, nodes
عَقِد nodosa
عُقْدَة ganglion TA [pl. ganglia], node, nodus TA, knot, nodosity, complex

عُسْرُ التَّبَوُّل dysuria
عُسْرُ التَّصويت dysphonia
عُسْرُ التَّغوُّط dyschezia
عُسْرُ الجماع dyspareunia
عُسْرُ الحركة dyskinesia
عُسْرُ الخطو dysbasia
عُسْرُ الطَّمث dysmenorrhea
عُسْرُ الكلام dysphasia
عُسْرُ النُّطق dyslalia
عُسْرُ الهضم indigestion, dyspepsia
عُسْرُ الولادة dystocia
عسرة hardness
عَسْرَوِيَّة sinistrality
عَسَل honey, mel
عسلٌ أسود melases
عسيرُ الهضم indigestible
عسيرةُ الطَّمث dysmenorrheic
عَسِيل penicilli
عشّ nest, niche, nidus
عشّاب simpler
عَشَاوَة night blindness, nyctalopia
عشب grass
عُشْبَة herb
عَشْوائيّ random
عشًى night blindness, nyctalopia
عَصًا cane, rod
عصاء bacillosis
عصاءُ الدَّم bacillemia
عَصّاب bandager
عُصَاب neurosis
عُصَابٌ اغتذائيّ trophoneurosis
عُصَابٌ ذهانيّ psychoneurosis
عُصَابٌ قلبيّ cardioneurosis
عُصَابٌ مُوَضَّع toponeurosis
عُصابٌ هستيريّ hysteroneurosis
عصابة bandage
عُصابِيّ neurotic
عُصَاد atheromatosis

عُصارَة juice, sap
العصارةُ الخلويَّة cytosol
عَصَب nerve, nervus TA
عصبة band
عصبوم neuroma
عصبومٌ (ورمٌ عَصَبِيٌّ) عقديّ ganglioneuroblastoma, gangloineuroma
عَصَبون neurocyte, neuron, neurone
عَصَبُونٌ شَحْمِيّ liponeurocyte
عصبونيّ neuronal, neuronic
عَصَبِيّ nervous, neural, neurologic, neurogenic
عصبيّ (سابقة) neuro-, neur-
عَصَبِيٌّ حَرَكِيّ neuromotor
عَصَبِيٌّ حَشَوِيّ neurosplanchnic, neurovisceral
عصبيٌّ دورانيّ neurocirculatory
عصبيٌّ عضليّ neuromuscular, nervomuscular, neuromyal
عصبيٌّ قحفيّ neurocranial
عصبيٌّ قلبيّ neurocardiac
عصبيٌّ مستقلّ neurovegetative, autonomic
عصبيٌّ المنشأ neurogenous, neurogenic
عَصَبِيٌّ وَتَرِيّ neurotendinous
عَصَبِيٌّ وِعائيّ neurovascular
عصبيَّة nervousness
عصبيوم، وَرَمُ الخلايا العصبية neurocytoma
عَصْر expression
العُصْعُص coccyx TA
عُصْعُصِيّ coccygeal, coccygeus
العصعصيَّة coccygeus
عصف blast
عصفر safflower (carthamus)
عصوانيّ bacterioid, bacteroid

العصوانيّات Bacteroidaceae
العصوانيَّة Bacteroides
عُصَوَّرَة، عُصَيَّةٌ مُكَوَّرَة coccobacillus [pl. coccobacilli]
عَصَوِيّ bacillary
عصويُّ الشَّكل bacilliform
عصويُّ المنشأ bacillogenous
العصويّات Bacillaceae
العصويَّة Bacillus
العَصَوِيَّةُ المُكَوَّرَة coccobacillus [pl. coccobacilli]
عَصِيّ refractory
عصيّات bacilli
عَصيب crucial
العصيباءُ المبوَّغة Neurospora
عُصَيَّة bacillus [pl. bacilli]
عُصَيَّةٌ مُزْدَوِجَة diplobacillus [pl. diplobacilli]
عَصيدَة atheroma
عصيديّ atheromatous
عُصَيِّمِيَّة، وجودُ العصيَّات في الدم bacillemia
عُضالٌ غدِّيّ adenomyometritis, adenomyosis
عضَّة bite
عَضَّةٌ رقيقَة mushbite, squash bite
العَضُد brachium TA [pl. brachia], humerus
عَضُدِيّ brachial, humeral
عضديٌّ رأسيّ brachiocephalic
عضديٌّ زنديّ brachiocubital, humeroulnar
عضديٌّ كتفيّ humerosecapular
عضديٌّ كعبريّ humeroradial
عضل muscle, musculature
عَضَلُ الرَّحِم myometrium
عَضَلُ القَلْب myocardium TA
عضلات musculi TA

number عدد
lens عدسة
achromat, achromatic, achromatous, achromic عَدَسَةٌ لامُقَزِّحَة
lenticular عَدَسِيّ
phaco-, phako- عدسيّ (سابقة)
lenticulus [pl. lenticuli] عُدَيسَة
neutrophilic عَدِل
epileptic equivalent عِدْلٌ صَرْعِيّ
neutrocyte, neutrophil العَدِلَة
neutrophilic عَدِلِيّ
disharmony عَدَمُ الاتِّساق
nonunion عدمُ الالتئام
incoherence عدمُ التَّرابط
aplasia عَدَمُ التَّنَشُّج
disequilibrium عدمُ التَّوازن
nihilism العَدَمِيَّة
aggression عُدْوان
aggressive عُدْوانِيّ
aggressiveness عدوانيَّة
contagious, infectious, infective عَدْوائِيّ
contagion, infection عَدْوَى
entomiasis العَدْوَى بالحَشَرَات
infestation عَدْوَى بِالطُّفَيلِيَّات
acneform عدِّيُّ الشَّكل
multi-, poly- عديد (سابقة)
multiform عديدُ الأشكال
polypeptide عديدُ الببتيد
multivalent عديدُ التَّكافؤ
multicellular عديدُ الخلايا
polyribosome, polysome عديدُ الرِّيباسات
polysaccharide عديدُ السَّكَّريد
mucopolysaccharide عديدُ السَّكَّريدِ المخاطيّ
multinodular عديدُ العقيدات
multilobar عديدُ الفصوص
multilobular عديدُ الفصيصات
multicentric عديدُ المراكز
multilocular عديدُ المساكن
polynucleotide عديدُ النَّوويد
multinuclear, multinucleate عديدُ النَّوى
colligative عديديّ
a- عديم (سابقة)
anotus عديمُ الأذن
edentate, edentulate, edentulous عَديمُ الأَسْنان
asymptomatic عديمُ الأعراض
apterous عديمُ الجناح
senseless عديمُ الحسّ
acheilous عديمُ الشَّفة
amorphous عديمُ الشَّكل
aphakial, aphakic, aphakiac عَديمُ العَدَسَة
avirulent عديمُ الفوعة
apolar عديمُ القطب
hemicephalus عديمُ المخّ
unmyelinated, unmedullated عديمُ المَيَلين
unmedullated, unmyelinated عديمُ النُّخاعين
anuclear, anucleate عَديمُ النَّواة
acheirus عديمُ اليد
nullipara عديمةُ الولادة
virgin عَذْراء
virginity عذريَّة
corymbiform عذقيُّ الشَّكل
perionyx TA عِرَاقُ الظُّفُر
arabin عربين
arabinose عربينوز
tic عرَّة
claudication عَرَج
gamete عِرْس
microgamete عِرْسٌ صغريّ
macrogamete عِرْسٌ كبريّ
gametocyte العِرْسِيَّة
macrogametocyte عرسيَّةٌ كبريَّة
breadth عَرْض
display عَرْضٌ
symptom عَرَض
quotation عَرْضُ سِعر
rationale عرضٌ منطقيّ
transversalis عرضانيّ
symptomatic عرضيّ
acromegalia, acromegaly عَرْطَلَة
crest, crista TA [pl. cristae] عُرْف
cristal عرفيّ
race, vas TA, vessel عِرْق
sudor, sweat, perspiration عَرَق
ipecacuanha عِرْقُ الذَّهَب
sciatica عِرْقُ النَّسا
glycyrrhiza, licorice, liquorice عرقسوس
Achillis TA العرقوب
hidro- عرقيّ (سابقة)
exostosis [pl. exostoses] عَرَن [ج: أعْران]
buttonhole, ansa TA, loop عُرْوَة
vasa عُرُوق
ansae TA عُرًى
latissimus TA, latus عَريض
Anoplura العزالى
coitus interruptus, withdrawal of penis, isolation, segregation, insulation عزل
momentum عَزْم
torque (in dentistry) عزمُ التَّدوير
sinistrality عَسَر
dys- عُسْر (سابقة)
dysphagia, dysphagy عُسْرُ البَلْع
dysuria عُسْرُ البول

ظهريٌّ جانبيّ dorsolateral
ظهريٌّ قطنيّ dorsolumbar

## ع

عابر ephemeral, transient, transitory, transitional
عاثِيَة، عاثيةُ الجراثيم bacteriophage, phage
عاج dentin, dentine, dentinum TA, ivory
عاجٌ عظميّ osteodentin
عاجِز disable, infirm
عاجل immediate
عاجِلَة emergency
عاجوم (ورمٌ عاجيٌّ) عظميّ osteodentinoma
عادة habitus, habit
عاذُور quinsy
عارِض incident, casual, intercurrent, accidental
عارِضة episode
عارِضي incidental, casual
عازِل isolator
عَازِلٌ ذَكَرِيّ condom
عاشِب herbivore, herbivorous
عاصِبة garrot, tourniquet
عاصِفة storm
عاطِفَة affect, affection, affectivity
عاطِفِيّ affective
عاطِل inactive
عاقِل sane
عاكِس reflector
عالِم scientist
عالِمُ الاجتماع sociologist
عالِمُ الحشرات entomologist
عالِمُ الخلايا cytologist
عالِمُ النُّسج histologist
عالِيَة alveus

عامّ general
عاماوِيّ circannual
عَامِل agent, factor
العَامِلون personnel
العانَة pubes, pubis TA
عانِيّ pectineal, pubic
عانيٌّ بروستاتيّ puboprostatic
عانيٌّ ظنبوبيّ pubotibial
عانيٌّ عجزيّ pubosacral
عانيٌّ عصعصيّ pubococcygeal
عانيٌّ فخذيّ pubofemoral
عانيٌّ مثانيّ pubovesical
العانِيَّةُ العصعصيَّة pubococcygeus
العانِيَّةُ المثانيَّة pubovesicalis
العانِيَّةُ المستقيميَّة puborectalis
عاهة infirmity
عائِرة zwitterion
عائِط nullipara
العائِق claustrum TA [pl. claustra], barrier
عائِقِيّ claustral
عائِلَة family
عائِلِيّ familial
عائِلِيَّة family
عبَّادُ الشَّمْس litmus
عَبْرَ (سابقة) trans-
عبور transit
عَتامَة opacity
عتامةٌ شعاعيَّة radiopacity
عَتَبَة limen TA [pl. limina], threshold
عتلة lever
عُتْمَة scotoma [pl. scotomata]
عتمةٌ وعائيَّة angioscotoma
عَتَه idiocy, idiotism
عَتيدَة kit
عتيمٌ للأشعَّة radiopaque
عُثّ moth
عُثُو bacteriophagy

عثوُّ الجراثيم bacteriophagy
العِجان perineum TA
عجانيّ perineal
عجانيٌّ صفنيّ perineoscrotal
عجانيٌّ فرجيّ perineovulvar
عجانيٌّ مهبليّ perineovaginal
عجانيٌّ مهبليٌّ مستقيميّ perineovaginorectal
عَجْز disability, infirmity
العَجُز sacrum TA
عَجُز - عُصْعُص sacrococcyx
عجزيّ sacral
عجزيّ (سابقة) sacro-
عجزيٌّ أماميّ sacroanterior
عجزيٌّ حرقفيّ sacro-iliac
عجزيٌّ حوضيّ pelvisacral
عجزيٌّ خلفيّ sacroposterior
عجزيٌّ سيسائيّ sacrospinal, sacrovertebral
عجزيٌّ عجانيّ sacroperineal
عجزيٌّ عصعصيّ sacrococcygeal
عجزيٌّ قطنيّ sacrolumbar
عجزيٌّ وركيّ sacrosciatic
العَجُعص، العجز والعصعص sacrococcyx
عَجَلَة wheel
عَجْن malaxation
عَجين dough
عجينة paste
عُدّ acne
عدّاد counter
عدّادُ القلب cardiotachometer
عدّادةُ الكريّات hemacytometer
عُدَارِيّ hydatid
عُدَارِيُّ الشَّكل hydatiform
عَدَالَة equity
عُدَّةُ المُمارَسَة armamentarium, armarium

طليعةُ الغيبوبة precoma
طَليعَةُ الفِيتامين previtamin
طليعةُ الفيروس provirus
طَليعَةُ المُسَرْطِن procarcinogen
طليعةُ المنطقة prozone
طَليعَةُ الهُرْمُون prehormone, prohormone
طمث menorrhea
طَمْر [أسنان] embedding
طَنَف promontorium TA, promontory
طَنين tinnitus
طهارة asepsis
طهاية opsonization
طهمل impalpable
طواحن molar teeth
طور phase, stage
الطَّورُ الانتهائيّ telophase, telogen
الطَّورُ الأوّل prophase
الطَّورُ البينيّ interphase
الطَّورُ التالي metaphase
طَورُ التَّضَعُّف diplotene
طورُ الصُّعود anaphase
طورُ الفردانيَّة haplophase
طَورُ الوَشيعِ المُزْدَوج dispira (= dispireme)
طوروكولات taurocholate
طوق collar
طوقيُّ الشَّكل moniliform
طُوْل length
طِوَل (سابقة) dolicho-
طِوَلُ الأظفار macronychia
طِوَلُ الانبساط bradydiastole
طِوَلُ الرَّأس dolicocephaly
طِوَلُ السِّينيّ dolicosigmoid
طِوَلُ القولون dolicocolon
طِوَلُ المعدة dolichogastry
طُوْلُ الموجة wavelength

طُولانيّ longitudinal, longitudinalis TA
طولويدين toluidine
طولوين toluene
طُولَى longissimus TA
طَويل longus TA
طويل (سابقة) dolicho-
طويلُ الرَّأس dolichocephalic
طَويلَة longus TA
طَيَّار volatile
طَيَّة fold, crease
طيريّ avian
طَيْف spectrum
طيفيّ spectral
طين mud
طيوف spectra

## ظ

ظاهِر externus TA, exterior, external
ظاهر (سابقة) ecto-
ظاهرُ الصُّلبة episclera
ظاهِرَة phenomenon
ظاهرةٌ إضافيَّة epiphenomenon
ظُفَار onychosis
ظُفُر nail, onyx, unguis TA
ظفرٌ مخدود solenonychia
ظفرٌ ناشب onyxis
ظفرانيّ onychoid
ظَفَرة pterygium
ظفروم، ورمٌ ظفريّ onychoma
ظفريّ ungual
ظفريّ (سابقة) onycho-
ظُفَير claviculus
ظلّ shadow
ظلّ (سابقة) skia-
ظلالة opacity
ظلالةٌ شعاعيَّة radiopacity

ظَلِيْل opaque
ظليلٌ للأشعَّة radiopaque
ظُنْبوب tibia TA
ظُنْبوبِيّ tibial, tibialis TA
ظنبوبيٌّ زورقيّ tibionavicular, tibioscaphoid
ظنبوبيٌّ شظويّ tibiofibular, peroneotibial, tibioperoneal
ظنبوبيٌّ عقبيّ tibiocalcanean
ظنبوبيٌّ فخذيّ tibiofemoral
ظنبوبيٌّ كاحليّ tibiotarsal
ظنِّيّ presumptive
ظهارانيّ epithelioid
ظِهارَة [ج: ظَهائِر] epithelium TA [pl. epithelia]
ظِهارَةُ الحُزْمَةِ العَصَبِيَّة perineurium TA
ظِهارَةُ الحُزْمَةِ العَضَلِيَّة perimysium TA
ظهارةُ الخصية periorchium
ظهارةُ الرَّحم perimetrium TA
ظِهارَةٌ عَصَبِيَّة neurepithelium
ظهاروم (ورمٌ ظهاريّ) epithelioma
ظهارومٌ (ورمٌ ظهاريٌّ) غُدِّيّ adenoepithelioma
ظهارومٌ (ورمٌ ظهاريٌّ) كيسيّ cystoepithelioma
ظهارومٌ (ورمٌ ظهاريٌّ) مشيمائيّ chorioblastoma, choriocarcinoma, chorioepithelioma, chorionepithelioma
ظِهاريّ epithelial
ظهاريّ (سابقة) epithelio-
ظهر back, dorsum TA [pl. dorsa]
ظَهْرانِيّ dorsal, dorsalis TA
ظهريّ dorsal, dorsalis TA, tergal
ظهريّ (سابقة) dorso-, dorsi-
ظهريٌّ بطنيّ dorsoventral

طُحَيل — splenule, splenulus, splenunculus
طحينيّ — farinaceous
طخم — set
طراز — model, pattern
طَرائقُ طِبِّيّة — iatrotechniques
طِرْجِهاليّ — arytenoid
طرجهاليٌّ لسانَ مزماريّ — arytenoepiglottic
طَرْد — discharge, expulsion, repulsion
طَرْدُ الأَدْوِيَة — demedication
طَرْدُ البَلْغَم — expectoration
طَرْدُ الحَشَرات — disinsection, disinsectization
طرديّ — direct
طَرَش — anakousis
طرطرات — tartrate
طَرْف — blinking
طَرَف [ج: أطْرَاف] — limb, membrum TA [pl. membra], extremitas TA [pl. extremitates], extremity, membre
طرف (سابقة) — acro-
طرفيّ — limbal, acral
طَروق — malleable
طَروقيّة — malleability
طريق — via
طَريقَة — method, technique
طريقةُ برايل — braille
طريقةٌ صغريّة — micromethod
طريقةٌ مستدقّة — ultramicromethod
طعام — food, aliment
طَعاميّ — alimentary
طَعْم — taste
طُعْم — transplant, graft
طُعْمٌ أَجْنَبِيّ — heterotransplant, xenograft
طُعْمٌ إسويّ — allograft, isograft, isotransplant
طُعْمٌ خَيْفِيّ — allograft
طُعْمٌ ذاتِيّ — autograft, autotransplant
طُعْمٌ غَيْرَوِيّ، طُعْمٌ غيريّ — heterotransplant, xenograft
طُعْمٌ مِثْلِيّ — homeograft, homograft, homeotransplant, homotransplant
طَفالَة — infantilism
طفالةٌ نخاميّة — ateleiosis
طَفَح (جلدي) — rash, eruption, efflorescence
طَفَحٌ بَاطِن — enanthem, enanthema
طَفَحٌ ظاهِر — exanthem, exanthema
طَفْحة — id
طَفْحة (لاحقة) — -id
طَفْحةٌ ابيضاضيّة — leukemid
طَفْحةٌ إفرنجيّة — syphilid
طَفْحةٌ إكزيميّة — eczematid, eczematide
طَفْحةٌ تدرُّنيّة (سلية) — tuberculid
طَفْحةٌ جذاميّة — leprid
طَفْحةٌ جرثوميّة — bacterid
طَفْحةٌ ذهبيّة — aurid
طَفْحَةٌ سُكَّرِيّة — diabetid
طَفْحَةٌ سُلِّيّة — tuberculid
طَفْحةٌ شعرويّة — tricophytid
طَفْحةٌ قرعيّة — favid
طفحيّ — eruptive, exanthematous
طفحيّات — exanthemata
طَفَحِيّة (طَفَح مرافق لمرض آخر) — exanthem, exanthema
طَفْرَة — mutation
طفرةٌ شعاعيّة — radiomutation
طفريّ — mutational
طِفْل — baby, child
طفليّ — infantile
طفليّ (سابقة) — pedo-
طفولة — childhood
طُفَيل — miracidium [pl. miracidia]
طفيلميّة، وجودُ الطفيليات في الدم — parasitemia
طُفَيلِيّ — parasite
طفيليّ [اسم] — parasite
طفيليّ [صفة] — parasitic
طفيليٌّ حيوانيّ — zooparasite
طُفَيلِيٌّ حَيَوانِيٌّ خارِجِيّ — epizoon [pl. epizoa]
طفيليٌّ خارجيّ — ectoparasite
طفيليٌّ داخليّ — endoparasite
طُفَيلِيُّ الطُّفَيلِيّ — hyperparasite
طفيليٌّ غريب — xenoparasite
طفيليٌّ نباتيّ — phytoparasite
طفيلياتيّ — parasitologist
طلاء — vernix
طِلاءُ الفَم — collutory
طلاع — pollinosis TA
طَلَب — demand
طلع — pollen
طَلْق — bearing- down pain
طلق — talc, talcum
طَلْقٌ تلويّ — afterpains
طَلْقٌ طارد — expulsive pains
طَلْقٌ كاذب — false labor
طَلْقٌ موسِّع — dilating pain
طَلَل — precuneus TA
طَلَوان — leucoplakia, leukoplasia
طليعة — precursor
طليعةُ الأنسولين — proinsulin
طليعةُ الثرومبين — prothrombin
طليعةُ السِّكرتين — prosecretin
طَلِيعَةُ العاثِيَة — probacteriophage, prophage
طليعةُ الغاسترين — progastrin

otology — طبُّ الأذن
otorhinology — طبُّ الأذنِ والأنف
otolaryngology — طبُّ الأذنِ والحنجرة
odontology, dentistry — طبُّ الأسنان
pedodontics — طبُّ أسنانِ الأطفال
periatrics, pediatry — طبُّ الأطفال
neurology — طبُّ الأعْصَاب
enterology — طبُّ الأمْعاء
rhinology — طبُّ الأنف
otorhinolaryngology — طبُّ الأنفِ والأذنِ والحنجرة
biomedicine — طِبٌّ بَيولوجِيّ
obstetrics — طبُّ التَّوليد
leprology — طِبُّ الجُذام
dermatology — طِبُّ الجِلْد
neurology — طِبُّ الجِهازِ العَصَبِيّ
gastroenterology — طِبُّ الجِهازِ الهَضْمِيّ
implantodontology — طِبُّ زَرْعِ الأسْنان
forensic medicine, medical jurisprudence — طِبٌّ شَرْعِيّ
geriatrics, gerontology — طبُّ الشُّيوخ
physiatry — طِبٌّ طَبيعيّ
aeromedicine — طبُّ الطَّيران
ophthalmology — طِبُّ العَين
oralogy, stomatology — طِبُّ الفَم
physiatrics — طِبٌّ فيزيائيّ
cardiology — طِبُّ القَلْب
exodontia, exodontics — طِبُّ قَلْعِ الأسْنان
hepatology — طِبُّ الكَبِد
nephrology — طِبُّ الكُلَى
chemiatry, iatrochemistry — طِبٌّ كِيمْيائيّ
endodontia, endodontics, endodontology — طِبُّ لُبِّ الأسْنان
gynecology — طِبُّ النِّساء

psychiatrics, psychiatry — طبٌّ نفسيّ
neonatology — طبُّ الولدان
ephebiatrics — طِبُّ اليُفْعان
paramedical — طبابيّ
paradental — طبابيُّ الأسنان
chalk — طباشير
stratiform — طباقيّ
clapotement — طبطبة
topographic — طبغرافيّ
topography — طبغرافيّة
saucer, dish — طبق
layer, stratum TA — طبقة
substratum — طبقةٌ تحتيّة
osteoplaque — طبقةٌ عظميّة
mesothelium — طبقةٌ متوسِّطة
drum, tympanum — طَبْل
tympanum — الطَّبل (صندوق الطَّبلة)
eardrum, myringa, membrana tympani, tambour — طَبْلَة
myringa — طبلةُ الأذن
tympanic, tympanal — طَبْليّ
tympanostapedial — طَبْليٌّ ركابيّ
tympanotemporal — طَبْليٌّ صدغيّ
tympanosquamosal — طَبْليٌّ صدفيّ
tympanohyal — طَبْليٌّ لاميّ
tympanomalleal — طَبْليٌّ مطرقيّ
tympanoeustachian — طَبْليٌّ نفيريّ
iatric, medical, medicinal — طِبِّيّ
medicolegal — طبِّيٌّ شرعيّ
physician — طَبيب
otologist — طبيبُ الأذن
consultant — طَبيبٌ اسْتِشاريّ
dentist — طَبيبُ الأَسْنان
radiologist, roentgenologist — طبيبُ الأشعَّة
pediatrician — طبيبُ الأطفال
neurologist — طبيبُ الأعصاب
verterinarian — طبيبٌ بيطريّ

anesthesiologist — طبيبُ التخدير
orthodontist — طَبيبُ تَقْويم الأسْنان
obstetrist, obstetrician — طَبيبُ التَّوليد
dermatologist — طَبيبُ الجِلْد
urologist — طَبيبُ الجِهازِ البَولِيّ
neurologist — طَبيبُ الجِهازِ العَصَبِيّ
gastroenterologist — طبيبُ الجهازِ الهضميّ
internist — طبيبٌ داخليّ
rheumatologist — طبيبُ الروماتزم
clinician — طَبيبٌ سَريريّ
gerontologist — طبيبُ الشُّيوخ
oculist, ophthalmologist — طبيبُ العيون
physiatrician — طَبيبٌ فيزيائيّ
cardiologist — طَبيبُ القَلْب
hepatologist — طَبيبُ الكَبِد
nephrologist — طَبيبُ الكُلَى
endodontologist — طَبيبُ لُبِّ الأسْنان
intern, interne — طَبيبٌ مُعاوِد
obstetrician — طبيبٌ مولِّد
gynecologist — طَبيبُ النِّسائيّات
psychiatrist — طَبيبٌ نَفْسِيّ
neonatologist — طبيبُ الولدان
native — طبيع
nature — طبيعة
natural, normal — طَبيْعيّ
appliance — طَبيقَة
lien TA, spleen, splen TA — طِحال
spleniculus — طحالٌ إضافيّ
algae — طحالب
lienal — طحاليّ
lieno- — طحاليّ (سابقة)
lienopancreatic — طحاليٌّ بنكرياسيّ
lienorenal — طحاليٌّ كلويّ
splenomegaly — طَحَل
milling — طَحْن

| | |
|---|---|
| ضِدُّ الهرمون | antihormone |
| الضَّرائريَّة | polygamy |
| ضَرْب | variety |
| ضَرْبَة | beat, coup, stroke |
| ضربةُ الشَّمس | heliosis, sunstroke, insolation |
| ضَرَّة | antithenar, hypothenar TA |
| ضَرَر | damage |
| ضِرْس | mylodus |
| ضرع | udder |
| ضروريّ | essential |
| ضَزَز | trismus |
| ضزريّ | trismic |
| ضَعْف | hypodynamia |
| ضَعْفُ الإرادَة | hypobulia |
| ضَعْفُ التَّنَفُّس | hypopnea |
| ضعفُ حِسِّ اللَّمس | apselaphesia |
| ضعفُ الصَّوت | microphonia |
| ضَعْفُ المُنْعَكَسات | hyporeflexia, hyporeflectivity |
| ضِعفانيّ | diploid |
| ضِعْفانِيَّة | diploidy |
| ضعيف (سابقة ولاحقة) | xen (o)- |
| ضَعيفُ التَّفاعُلِيَّة | hyporeactive |
| ضَغْط | pressure |
| ضغط (سابقة) | baro- |
| ضِفدع | frog |
| ضِفدعيّ | ranine |
| ضُفيدعة | ranula |
| ضُفَيْدعيّ | ranine |
| ضَفيرَة | plexus TA |
| ضَفيرَةٌ عَصَبِيَّة | neuroplexus |
| ضفيريّ | plexal |
| ضفيريُّ الشَّكل | plexiform |
| ضُلال | delusion |
| ضِلْع | costa TA [pl. costae], rib |
| ضلعيّ | costal, costalis TA |
| ضلعيّ (سابقة) | costo- |
| ضلعيٌّ ترقويّ | costoclavicular |
| ضلعيٌّ جنبويّ | costopleural |
| ضلعيٌّ حجابيّ | costophrenic |
| ضلعيٌّ رقبيّ | costocervical |
| ضلعيٌّ رهابويّ | costoxiphoid |
| ضلعيٌّ شوكيّ | costospinal |
| ضلعيٌّ فقريّ | costovertebral |
| ضلعيٌّ قصّيّ | costosternal |
| ضلعيٌّ كتفيّ | costoscapular |
| ضلعيٌّ مستعرضيّ | costotransverse |
| ضلول | pervert |
| ضِماد | dressing |
| ضَمان | assurance |
| الضَّمَّة | Vibrio, vibrion |
| ضُمور | atrophia, atrophie, atrophy, atrophy, wasting |
| ضمورُ الجلد | atrophoderma |
| ضمورُ الجلدِ البقعيّ | anetoderma |
| ضمورُ السِّنّ | odontatrophia |
| ضمورٌ شقّيّ | hemiatrophy |
| ضمورٌ صلب | scleroatrophy |
| ضُمُورٌ عَصَبِيّ | neuratrophy |
| ضمورٌ عضليّ | amyotrophia, myatrophy |
| ضمورُ العين | ophthalmatrophia |
| ضمورُ اللِّثة | ulatrophy |
| ضمورُ النُّخاع | amyelotrophy |
| ضموريّ | atrophic |
| ضَموم | syndesmoma |
| ضَميم | prosthetic |
| ضَهويّ | amenorrheal |
| ضَهًى | amenia, amenorrhea |
| ضَهياء | amenorrheal |
| ضوء | light |
| الضَّواحك | premolar or bicuspid teeth |
| ضَوضاء | noise |
| ضوئيّ (سابقة) | photo-, phot- |
| ضوئيُّ المنشأ | photogenic |
| ضيق (سابقة) | steno- |
| ضيقُ الصُّدغين | stenocrotaphia |
| ضِيقُ القَنَيَّةِ الدَّمْعِيَّة | dacryostenosis |
| ضيقُ النَّفَس | dyspnea, dyspnoia |
| ضِيقُ النَّفَسِ الاضْطِجاعِيّ | orthopnea |
| ضَيِّقُ الهامة | stenobregmatic |

## ط

| | |
|---|---|
| طابَع | timbre |
| طابور | queue |
| طاحنة | molar tooth |
| طارِد | expellent |
| طارِدُ الأرياح | carminative |
| طارِدُ الأَنوفيلات | anophelifuge |
| طارِدُ الحَشَرات | disinsector, insectifuge |
| طارِدُ الحصى | lithagogue |
| طارِدُ الدِّيدان | anthelminthic, anthelmintic, antihelmintic, vermifuge |
| طارِدُ الشَّريطيّات | taeniafuge, teniafuge |
| طارِدٌ للبَلْغَم | expectorant |
| طارئ | accidental |
| طارئَة | emergency |
| طاعون | plague, pestis |
| طافٍ | supernatant |
| طافح | exuberant |
| طافِرَة | dissociant, mutant |
| طاق [ج: طيقان] | strand |
| طاقَة | energy |
| طاهِر | aseptic |
| طاهِيَة | opsonin |
| طاهِيَةٌ جُرْثُومِيَّة | bacteriopsonin |
| طَائِفَة | superfamily |
| الطِّبّ | medicine |
| طِبُّ الآذان | otiatrics |

صورَةٌ مَقْطَعِيَّةٌ للكُلْيَة nephrotomogram
صورةُ المهبل vaginogram
صورةُ الوريد venogram
صورةٌ وريديَّة phlebogram
صورَةٌ وِعائِيَّة angiogram, angiograph
صوف lana, wool
صولبةُ القرنيَّة sclerophthalmia
صَولَجانُ هِرْمِس caduceus
صَوم fasting
صوملة xeroderma
صِيام fasting
صيدلانيّ pharmaceutic, pharmaceutical, pharmacist
الصَّيدلانيّات pharmaceutics
صَيدَلانِيَّاتٌ بَيولوجِيَّة biopharmaceutics
صَيدلانِيَّة pharmacist
صيدلة pharmacy
الصَّيدلةُ البيطريَّة zoopharmacy
صيدليّ pharmacist
صَيدَلِيَّة pharmacy
صيغة formula, profile
صيغةُ الدَّم hemogram
صيغةٌ صبغيَّة ploidy
صَيفِيّ estival
صِينيَّة tray
صيوان pavilion
صيوانُ الأُذُن auricle, auricula TA, pinna

## ض

ضاحِكَة premolar
ضَادَّة antagonist, antagonistic, antergic
ضادَّةُ الفيتامين vitagonist
ضارّ nocuous
ضاغِط compressor
ضامّ connective
ضامِر atrophied, atrophic
ضأنيّ ovine
ضائِر adverse
ضائِقَة distress
ضباب fog
ضَبُوب aerosol
ضَبوط adjustable
ضَجَّة noise
ضَجيج noise
ضحك laughter, laugh
ضخامُ المقلة buphthalmia, buphthalmos
ضَخامَة enlargement, hypertrophia, hypertrophy
ضخامة (سابقة) mega (lo)-
ضخامة (لاحقة) -megaly
ضخامةُ الأحشاء splanchnomegaly
ضخامةُ الأذين atriomegaly
ضخامةُ الأسنان macrodontia
ضخامةُ الأصابع dactylomegaly, macrodactylia, megalodactylia
ضخامةُ الأطراف macromelia, megalomelia
ضخامةُ الأنف macrorhinia
ضخامةُ البروستاتة prostatomegaly
ضخامةُ البظر clitorism
ضخامةُ الثَّديين macromastia
ضخامةُ الجفن macroblepharia
ضخامةُ الدَّرقيَّة thyromegaly
ضخامةُ الذِّراع macrobrachia
ضخامةُ الرَّأس macrocephalia, megacephaly, megalocephalia
ضخامةُ الشِّفاه macrocheilia
ضخامةٌ شقِّيَّة hemihypertrophy
ضخامةُ الفكّ macrognathia
ضخامةُ القدم macropodia
ضخامةُ القرنيَّة megalocornea
ضخامةُ القلب cardiomegaly, megalocardia
ضخامةُ القولون megacolon
ضخامةُ الكاحِلْ tarsomegaly
ضخامةٌ كاذبة pseudohypertrophy
ضخامةُ الكبد hepatomegaly
ضخامةُ الكبدِ والطِّحال hepatosplenomegaly
ضخامةُ اللِّثة macrogingivae
ضخامةُ اللِّسان macroglossia, megaloglossia
ضخامةُ المقلة macrophthalmia, megalophthalmos
ضَخامَةُ النِّهايات acromegalia, acromegaly
ضَخامَةُ اليَد chiromegaly
ضخان smog
ضخم (سابقة) macro-
ضخمُ الرَّأس macrocephalic, macrocephalous
ضخمُ النِّهايات acromegalic
ضِدّ antibody, antisubstance, coutner
ضِدّ (سابقة) anti-
ضِدٌّ إسويّ isoantibody
ضِدُّ الإشعاع antiradiation
ضِدُّ الالتئام antiplastic
ضِدُّ التَّنسُّج antiplastic
ضِدُّ الحالَّةِ الدَّمويَّة antihemolysin
ضِدُّ الذَّات antiself
ضِدٌّ ذاتيّ autoantibody
ضِدُّ الذِّيفَان antitoxin, antitoxinum
ضِدُّ الضِّدّ antiantibody
ضِدُّ الغلوبلين antiglobulin
ضِدٌّ غَيْرَوِيّ heteroantibody
ضِدٌّ غيريّ heteroantibody
ضِدُّ المتصوِّرات antiplasmodial

صلبويّ scleral
صلبويّ (سابقة) sclero-
صلبويٌّ قرنويّ sclerocorneal
صُلْبَويٌّ ملتحميّ scleroconjunctival
صَلْد scirrhous
صلد (سابقة) scirrho-
صَلْدمة sclerema
صَلَع baldness, calvities
صَليب crux [pl. cruces], cross
صَمّاء (غدَّة) endocrine
صُمَات aphemia, mutism
صِمَّات [ف: صِمَّة] emboli
صِماخ meatus TA [pl. meatus]
صماخيّ meatal
صُماغ perlèche
صِمام valve, valvule, valva, valvula TA
صماميّ valval, valvar, valvular
صَمَّاوِيّ endocrine, endocrinous
صِمَّة [ج: صِمَّات] embolus [pl. emboli]
صمغ gum
صمغٌ عربيّ acacia, gum arabic
صَمْغَة gumma [pl. gummata, gummas]
صمغةُ الإفرنجيّ gumma, syphyloma
صمغيّ gummatous
صمغيٌّ راتينيّ gum-resin
صمل rigidity, rigor
صِمْلاخ cerumen, earwax
صملاخيّ ceruminal
صَمَمٌ anacousia, anacusis, anakusis, deafness, surdity
صُمود fastness
صُمودٌ للحرارة thermostability
صِمِّيّ embolic
صميم (سابقة) apo-
صميمُ الإنزيم apoenzyme
صميمُ البروتينِ الشَّحميّ apolipoprotein
صميمٌ بروتينيّ apoprotein
صميمُ الفرِّيتين apoferritin
صميميّ cordial
صن (وحدة ارتفاع الصوت) sone
صِنّارة hook
صنان bromidrosis, osmidrosis
صَنْدَل santalum
صُنعيّ artificial, factitial, factitious
صِنْف class
صَنْفَرَة emery
صِنْو antitrope, tautomer
صِنْوانيّ antitropic
صنوانيَّة tautomerism
صنوبر pine
صنوبريّ pineal
صنوبريُّ الشَّكل piniform
صنويّ tautomeral
صهريج cistern, cisterna, TA [pl. cisternae], tank, receptaculum
صهريجيّ cisternal
صَهور fusible
صؤابة nit
صِوار commissura [pl. commissurae], commissure
صوت voice, sound
صوت (سابقة) phon-
صوتٌ فائق ultrasound
صوتيّ phonal, phonic, vocal, phonetic
صوتيّ (سابقة) phono-, phon-
الصَّوتيّات phonetics, phonology
صودا soda
صودوكو (جُرَذ ياباني) sodoku
صوديوم natrium, natrum, sodium
صورَة image
صورَةُ الأَبْهَر aortogram
صورَةُ الإشعاعِ الذَّاتيّ autohistoradiograph, autoradiogram, autoradiograph
صورةُ البطينات ventriculogram
صورةٌ تلويَّة afterimage
صورةُ الثَّدي mammogram
صورةُ الحالب ureterogram
صورةُ الحويصلاتِ المنويَّة vesiculogram
صورةُ الحويضة pyelogram
صورةُ الدِّماغ encephalogram
صورَةُ الرَّحِم الشُّعاعِيَّة hysterogram
صورةُ السِّنِّ الشُّعاعيَّة odontoradiograph
صورةٌ شريانيَّة arteriogram
صورةٌ شعاعيَّة radiogram, radiograph, roentgenogram, skiagram, skiagraph
صورَةٌ شُعاعِيَّةٌ مِكْرَوِيَّة microradiogram
صورةُ القصباتِ الملوَّنة bronchogram
صورَةُ القَلْبِ والأَوعِيَة angiocardiogram
صورةُ قناةِ الصَّفراء choledochogram
صورةُ اللُّعابيّات sialogram, sialograph
صورةٌ لمفيَّة lymphogram
صورةُ المثانة cystogram
صورةُ المثانةِ والحالب cystoureterogram
صورةٌ مجهريَّة photomicrograph, micrograph
صورةُ المرارة cholecystogram
صورةٌ معكوسة mirror image
صورةٌ مفصليَّة arthrogram
صورةٌ مقطعيَّة tomogram

صدغيٌّ فكّيٌّ سفليّ temporomandibular
صدغيٌّ فكّيٌّ علويّ temporomaxillary
صدغيٌّ قذاليّ temporo-occipital
صدغيٌّ لاميّ temporohyoid
صدغيٌّ مزدوج bitemporal
صدغيٌّ وتديّ temporosphenoid
صدغيٌّ وجنيّ temporomalar
صدغيٌّ وجهيّ temporofacial
صَدَفَة squama TA [pl. squamae]
صدفيّ squamous, squamosal
صدفيٌّ جبهيّ squamofrontal
صدفيٌّ جداريّ squamoparietal
صدفيٌّ خشّائيّ squamomastoid
صدفيٌّ صخريّ squamopetrosal
صدفيٌّ صدغيّ squamotemporal
صدفيٌّ قذاليّ squamo-occipital
صدفيٌّ وتديّ squamosphenoid
صدفيٌّ وجنيّ squamozygomatic
صَدَفِيَّة psoriasis
صدمة shock
صَدًى echo
صِراع conflict
صرافة perfusate
صربوز sorbose
صربيتول sorbitol
صَرْخَة cry
صَرْع epilepsia, epilepsy
الصَّرعُ الصَّغير petit mal
الصَّرعُ الكبير grand mal
صرعانيّ epileptoid
صرعيّ epileptic
صرعيُّ الشَّكل epileptiform
صِرْفٌ pure
صَرْفُ التَشَحُّم lipotropism
صَرير stridor
صريريّ strident, stridulent

صَريفُ الأَسْنان bruxism
صَعَر torticollis, wryneck
صعراء torticollar
صعريّ torticollar
صعق fulguration
صعقٌ كهربائي electrocution
صعود ascensus
صعود (سابقة) ana-
صِغَر (سابقة) micro-, micr-
صِغَرُ الأحشاء splanchnomicria
صِغَرُ الأسنان microdontia
صِغَرُ الأصابع microdactylia
صِغَرُ الأطراف micromelia
صِغَرُ الثَّدي micromastia
صِغَرُ الخصية microrchidia
صِغَر الرَّأس microcephalia
صِغَر الفكّ micrognathia
صِغَرُ الكُرَيَّاتِ الحُمْر microcythemia, microcytosis
صِغَر اللِّسان microglossia
صِغَر النِّهايات acromicria
صغرى minimal
صِغْرِيّ minimal, minimum
صغريّ (سابقة) micro-, micr-
صَغير (في التشريح) minor
صَغير (سابقة) micro-, micr-
صَغيرُ الدِّماغ microencephalon, microencephaly
صَفّ queue
صفاء lucidity
صُفاحَة lamel, lamella [pl. lamellae]
صفاحيّ lamellar
صِفاق peritoneum TA
صفاقيّ peritoneal
صفائح laminae TA
صفائحيّ laminar
الصِّفةُ التَّشريحيَّة autopsia, autopsy, necropsy, necroscopy, obduction, postmortem

صَفحَة phase
الصَّفَر Ascaris
صِفْر zero
صفراء bile, gall
صفراءُ الثَّور oxgall (ox bile)
صفراميّ cholemic
صَفْراويّ biliary, bilious
صفراويّ (سابقة) chol-, bili-
صَفَرَة ascaris
صفرميَّة، فرطُ الأصبغةِ الصفراويةِ في الدم xanthemia
صفروم، ورمٌ صفراويّ xanthoma
صفروميّ xanthomatous
الصَّفريّات Ascaridia
صفقة claquement
الصَّفن scrotum TA
صفنيّ oscheal, scrotal
صفنيٌّ قضيبيّ penoscrotal
صُفَيْحات platelets
صَفيحَة lamina TA [pl. laminae], plate, tabula
صُفَيْحَة thrombocyte, platelet
صَفِيحَةٌ إنتهائيَّة end-plate
صُفَيْحيّ (سابقة) thrombo-
صفير whistle
الصُّفَيْراء Sophora
صفيريّ sibilant
صَقْل agate
صقيع frost
صَقيل glazer
صكَّة snap
الصِّلُّ النّاشر cobra
صُلاب sclerosis
الصُّلْب backbone, hard, rachis
الصُّلْبَة sclera TA, sclerotic
صلبوم (ورمٌ صلبٌ) أنفيّ rhinoscleroma

شُوَيْكَة acanthion, spicule, spiculum
شُيَاخ progeria
شَيْب canities
شيخ senescent
شيخة Senecio
شيخوخة senility
شَيْخُوخِيّ senile
الشِّيغلَّة Shigella
شيلم ryc
شُيُوع freauency
الشَّيئيَّة (عدسة) objective

## ص

الصاء amniotic fluid
صابون sapo, soap
صابونين saponin
صاحٍ lucid
صادَّة antibiotic
صادِر efferent, efferential
صَارِفٌ للشَّحْم lipotropic
صاعِد ascendens, ascending
صاعدة anion
صاعقة lightning
صاغر recessive
صافٍ clear, lucid
صافِن saphena, vena saphena
صاقِع algid
صاقِل glazer
صالِحٌ للأَكْل edible
صامت silent
صامد (لاحقة) -fast, -stable, -resistant
صامدٌ للأشعَةِ فوقَ البنفسجيَّة uviofast, uvioresistant
صامدٌ للتَّجفيف siccolabile
صامدٌ للحرارة thermostable, thermostabile
صامدٌ للزَّمن temporostabile
صامدٌ للضَّوء photostable
صامدٌ للمصل serum-fast
صانِعَة plastid
صانعةٌ خضراء chloroplast
صانِعَةُ اللَّون chromoplast, chromoplastid
صائِر pivot
صَائِم fast, jejunum TA
صائميّ jejunal
صائميّ (سابقة) jejuno-
صائِن maintainer, protector, protective
الصِّبَا infancy
صِبَاغ pigment
صُبَاغٌ دمويّ hemochromatosis
صَبْر aloe
صِبْغ dye
صبغانيّ chromatoid
صَبْغَة tinctura, tincture
صبغةُ الأفيونِ الكافوريَّة paregoric
صبغويّ chromosomal
صِبْغِيّ chromosome
صبغيّ (سابقة) chrom (at) o-
صبغيٌّ إسويّ isochromosome
صبغيٌّ جسديّ autosome
صَبوب effluent
صَبوغ chromatic, tingible
صبوغُ النَّواة karyochromatophil
صبيّ infant
صبيانيّ puerile
صَتَم، كَهْل presenile
صتومة، كهولة presenility
صِحَّة health
صِحَّةُ العقل sanity
صحن dish, saucer
صحو lucidity
صِحِّيّ sanitary, healthy
صحيح healthy
صُحَينةُ السَّمع auditory saucer
صَخْرَة petrosa
صخرةُ الخُشّاء petromastoid
صخريّ petrosal, petrous
صخريّ خشائيّ petrosomastoid, petromastoid
صخريٌّ صدفيّ petrosquamous
صخريٌّ قذاليّ petro-occipital
صخريٌّ وتديّ petrosphenoid
صدأ rust
صُدَاءٌ كتابيّ echographia
صُدَاءٌ لفظيّ echolalia
صُداع headache, cephalalgia
صُداف psoriasis
صُدافيّ psoriatic
صُدافيُّ الشَّكل psoriasiform
صَدْر chest, pectus, thorax TA
صدرٌ قمعيّ koilosternia
صدرٌ مدمًّى hemothorax
صدرٌ مدمًّى قيحيّ pyohemothorax
صدراس cephalothorax
صدرة pectus TA
صُدْرَويّ pectoralis
صدريّ pectoral, thoracic, pectoralis
صدريّ (سابقة) steth, stetho-, thoraco-
صدريٌّ بطنيّ thoracico-abdominal
صدريٌّ عضديّ thoracacicohumeral
صدريٌّ قطنيّ thoracolumbar
صُدغ tempora TA, temple, tempus TA
صدغيّ temporal, temporalis TA
صدغيٌّ أذنيّ temporo-auricular
صدغيٌّ جبهيّ temporofrontal
صدغيٌّ جداريّ temporoparietal
صدغيٌّ جسريّ temporopontile

شَفيفٌ للأشعَّة radiolucent
شَقّ fissura TA [pl. fissurae], fissure, incision
شِقُّ الصِّبغيّ chromatid
شِقُّ الصَّدر hemithorax
شَقُّ عضلةِ الفؤاد cardiomyotomy
شَقُّ قناةِ الصَّفراء choledochotomy
شَقُّ قناةِ المرارة cysticotomy
شُقاق fissure
شِقّيّ (سابقة) hemi-
شِقّيٌّ نصفيّ hemilateral
شِقّيٌّ وجهيّ hemifacial
شقيق sib, sibling
الشَّقيقة migraine
شَكّاز voyeur
شِكَازَة voyeurism
شكل form, figure, configuration
الشَّكل (لاحقة) -morph
شكليّ (سابقة) morpho-
الشَّكلياء morphology
شكوَة alveus
شكولاتة chocolate
شَكْوَى complaint
شلُّ الحركة akinesia, akinesis
شلّاء paralytic
شلال cascade
شَلَل palsy, paralysis
شلل (لاحقة) -plegia
شللٌ أحاديّ monoplegia
شللُ الأطراف acroparalysis
شَلَلُ الأطْفال polio, poliomyelitis
شللٌ بصليّ كاذب pseudobulbar paralysis
شللُ البلعوم pharyngoplegia
شللُ الجفن blepharoplegia
شللُ الحالب ureterolysis
شللُ الحجاب phrenoplegia
شللُ الحدقة pupilloplegia
شللُ الحفّاف palatoplegia
شللُ الحنجرة laryngoparalysis, laryngoplegia
شللُ الحنك uranoplegia
شللٌ رباعيّ quadriplegia, tetraplegia
شللٌ سفليّ paraplegia
شَلَلٌ شِقّيٌّ سُفْليّ hemiparaplegia
شَلَلٌ عَصَبيّ neuroparalysis, neuroplegia
شللُ العقل phrenoplegia
شللُ العين opthalmoplegia
شَلَلُ الفَكّ gnathoplegia
شللُ القزحيَّة iridoparalysis, iridoplegia
شللٌ قصبيّ bronchoplegia
شللٌ كاذب pseudoparalysis
شللُ اللِّسان glossoplegia
شللُ المثانة cystoplegia
شَلَلٌ مُزْدَوج diplegia
شللُ المعدة gastroplegia
شللٌ نخاعيّ myeloplegia
شَلَلٌ نِصْفِيّ hemiplegia
شللٌ نصفيٌّ سفليّ paraplegia
شلليٌّ سفليّ paraplegic
شلليٌّ عصبيّ neuroparalytic
شلليٌّ عينيّ ophthalmoplegic
الشَّمّ smell
شُمَاعَة cerate, ceratum
شُماق (تهيج عاطفي مع نشاط جسمي) elation
شمسيّ solar
شمسيّ (سابقة) helio-
شَمْع cera, wax
شمعُ العسل beeswax
شَمْعَة candle, bougie
شَمْعِيّ cereous, waxy
شَبِق euphoric, euphoretic
شَمَق (الشَّمَقُ: النَّشاط وَمَرَح الجنون) euphoria
شمولُ الكامن totipotency
شموليّ الانحياز pantropic
شُموليَّة holism
شَمّيّ olfactory, osmatic
شناج spasticity
شُنَاجيّ spastic
شَنَجٌ spasmophilia
شَنِج spasmophilic
شَنف eversion
شَهادَة certificate
شهادةٌ طبِّيَّة medical certificate
شُهدة kerion
شَهقة whoop
شَهوانيَّة sensualism
شَهوةُ الطِّين، وَحَم pica
شهوةٌ كلبيَّة، نُهام bulimia
شهيَّة appetite, orexia
شَهيق inspiration
شهيقيّ inspiratory
شَواة (ظِهارَةُ القِحْف) epicranium
شُوَاش chaos
شُوَاك (عدم انتظام شكل الكريات الحمر) echinosis, acanthosis
شوب adulteration
شوكانيّ acanthoid
شَوكَة broach, spina TA [pl. spinae], spine
شوكة (أسنان) broach
شوكرانٌ كبير conium
شوكوم (ورمٌ شوكيٌّ) قرنيّ keratoacanthoma
شوكيّ spinal, spinalis TA
شوكيّ (سابقة) acantho-
شوه malformation
شوهٌ ركوديّ stasimorphy
شَوْهة dysmorphism

شَرْط condition
شُرْفَة cusp, cuspis TA [pl. cuspides], valvula TA
شُرُود fugue, distraction
شرويّ urticarial, urticarious
شَرَى urticaria
شَرَى حطاطيّ strophulus
شِرْيان arteria TA, artery
شِرْيانٌ إنتهائيّ telangion, end-artery
شريانيّ arterial
شريانيّ (سابقة) arterio-
شريانيٌّ وريديّ arteriovenous
شريحة slide
شَرِيْحَةٌ رُبْعِيَّة quartile
شَرِيْحَةٌ عُشْرِيَّة decile
شريط band, ribbon, tape
شريطٌ فيديويّ videotape
شريطٌ لاصق adhesive plaster or tape
شريطٌ للغمس dipstick
شَريطَة fasciola [pl. fasciolae], taenia TA, tenia TA
الشَّريطيّات Taeniidae
الشَّريطيَّة Taenia, tapeworm, tenia
شُرَيْن arteriola TA, arteriole
شرينيّ arteriolar
شصّ hamulus TA, hook
شصِّيّ unciform
الشِّصِّيَّة Uncinaria
شُطافَة eluate
شطح ecstasy
شطر splitting, fission, moiety
شَطْف elution
شَطور fissionable
شظويّ fibular, fibularis TA, peroneal
شَظِيَّة fibula TA, perone, splinter
شُعّ radiatio TA, radiation

شُعَار trichosis
شُعاع ray
شعاعيّ radiologic, radiological, radial
شعائريّ ritual
شُعْبَة phylum
شُعَبِيّ bronchial
شَعْر crinis, thrix, hair, pili
شَعْر (سابقة) pilo-
شعرُ الإبط hirci TA, hircus [pl. hirci]
شعرُ الأذن tragi TA
شعرُ الأنف vibrissae TA
شعرُ الرَّأس capilli
شعرُ العانة pubes
شعرانيَّة hirsutism
شَعْرَة pilus TA, capilus, hair
شِعْرَة (العانة) pubes TA
شعْرَة (العين) trichiasis
شَعْرَةٌ أنْفِيَّة vibrissa
شعرورة crithidia, epimastigote
الشَّعرويَّة Trichophyton
شعريّ capillary
شعريّ (سابقة) tricho-
شعريُّ الشَّكل piliform
الشَّعريَّةُ الحمرانيَّة Erysipelothrix
الشَّعريَّةُ المبوَّغة Sporothrix
الشَّعريَّةُ المبوَّغة الشَّنكيَّة Sporotrichum schenkii
الشَّعرينة Trichinella
شعور consciousness, feeling
الشُّعورُ بالذَّنب sin feeling
شُعِّيّ radial
شُعَيْبَة، قُصَيْبَة [ج: قُصَيبات، شُعَيْبات] bronchiolus TA [pl. bronchioli], bronchiole, subphylum [pl. subphyla]
الشُّعِّيَّة Actinomyces

شَعير barley
شُعَيْرات capillaries
شُعَيْراتٌ صفراويَّة cholangioles
شُعَيْراتٌ متوسِّعة telangiectasis
شُعَيْرَة capillary TA
شَعِيرة sty, stye, hordeolum
شُعَيريٌّ وَريديّ capillovenous
شَغاف endocardium TA
شَغافِيّ endocardial
شَغافِيٌّ تأموريّ endopericardial
شغَى strangury
شَفا labrum TA [pl. labra]
الشِّفاء cure, recovery
شفّاف transparent
شفّافٌ للأشعَّة radioparent, radiotransparent
شَفافِيَّة transparency
شِفَاه labia
شَفَة lip, labium TA [pl. labia]
الشَّفتان labia oris TA
شُفْر labium TA [pl. labia]
شُفْرٌ صَغِيْر nympha
شفريّ labial
شفريّ شفوي (سابقة) labio-
شَفْط aspiration
شَفَع diplopia
شَفْعٌ pair
شفويّ labial
شفويّ (سابقة) cheilo-, cheil-, chilo-, labio-
شفويٌّ دانٍ proximolabial
شفويٌّ سنخيّ labioalveolar
شفويٌّ سنِّيّ labiodental
شفويٌّ لثويّ labioginival
شفويٌّ لسانيّ labiolingual
شفويَّة السِّياط Chilomastix
شَفير flange
شَفيف translucent

شاهية orexia
شائبة adulterant, impurity
شائع vulgaris
شاي tea
شبّ alum
شبابيّ juvenile
شُبَاق satyriasis, satyrism
شُباك reticulosis
شُباكٌ بطانيّ reticuloendotheliosis
شبحيّ phantom
شبع satiety
شَبَق libido, eros, eroticism, erotism, satyriasis
شبقٌ ألميّ algolagnia
شبكة grid, net, network, rete TA, reticulum, retina TA
شبكوم، ورمٌ شبكي reticuloma
شبكويّ retinal
شبكيّ reticular, reticulated
شبكيٌّ بطانيّ reticuloendothelial
شبكيُّ الشَّكل retiform
الشَّبكيَّة retina TA
شِبْهُ ابيضاضيّ leukemoid
شِبْهُ الخِصَاء (عند الذكور) eunuchoidism
شِبْهُ الخصي eunuchoid
شِبْهُ شعريّ trichoid
شِبْهُ الظَّفرة pterygoid
شِبْهُ المَخْروط conoid
شِبْهُ مُنْحَرِف trapezoid
شُبَيكَة lattice, reticulum
شبيه similar
شبيهُ الحمرة erysepeloid
شَبِيهُ الخِصيّ eunuchoid
شبيهُ الرَّأرأة nystagmiform
شبيهُ الظُفر onychoid
شبيهُ العصب neuroid
شبيهُ العقدة nodular

شَبِيْهُ اللِّمْفُومة lymphomatoid
شَتَرٌ خارِجِيّ ectropion, ectropium
شَتَرٌ داخِلِيّ entropion, entropium
شجرة arbor, tree
شُحَام lipidosis
شُحَامٌ سفنغوليّ sphingolipidosis
شُحَامٌ مخاطيّ mucolipidosis
شَحَامة adiposis, adiposity
شُحاميٌّ تناسليّ adiposogenitalis
شَحْم adeps, adipose, grease, lipid
شحمُ الخنزير lard
شحمُ الصُّوف suint
شَحْمانِيّ lipoid, lipoidal
شحمةُ الأذن lobulus auriculae TA
شحموم، ورمٌ شحميّ lipoma
شحموم (ورمٌ شحميٌّ) عظميّ osteolipoma
شحموم (ورمٌ شحميٌّ) غضروفيّ chondrolipoma
شحميّ adipose
شحميّ (سابقة) adip (o)-, lipo-, steat-, stearo-
شحميُّ المنشأ lipogenic, lipogenetic
الشَّحميّات lipids
الشَّحميّاتُ السفنغوليَّة sphingolipids
الشَّحميّاتُ الفسفوريَّة phospholipids
شُحوب pallor
شحيمة pinguecula
شَخَس trusion
شخصانيّ subjective
شَخْصِيَّة personality
شخير snoring
شِدَّة intensity
شُذْفَة fragment
شِدْق bucca TA, mala TA
شِدقيّ buccal
شِدقيّ (سابقة) bucco-

شِدقيٌّ إطباقيّ bucco-occlusal
شِدقيٌّ إنسيّ buccomesial
شِدقيٌّ بلعوميّ buccopharyngeal
شِدقيٌّ دانٍ proximobuccal
شِدقيٌّ شفوي buccolabial
شِدقيٌّ قاصٍ buccodistal
شِدقيٌّ لبِّيّ buccopulpar
شِدقيٌّ لثويّ buccogingival
شِدقيٌّ لسانيّ buccolingual
شِدقيٌّ محوريّ buccoaxial
شِدقيٌّ وحشيّ distobuccal
شديد intensive
شذوذ abnormality, anomaly, perversion
شذوذُ الاشتهاء xenorexia
شُذُوْذُ البروتِينِ الشَّحْمِيِّ البيتا فِي الدَّم dysbetalipoproteinemia
شُذُوْذُ البِنْيَة dysmorphia
شذوذٌ جنسيّ paraphilia, parasexuality
شذوذُ الشَّهيَّة parorexia
شَراب drink, syrup, syrupus, potion
شرارة spark
شِراع velum TA
شراعيّ velar
شُرْب drinking
شُرْبَة draft, draught
شَرَث chilblain, pernio, frostbite
شَرْج anus TA
شرجيّ anal
شرجيٌّ عصعصيّ anococcygeal
شرجيٌّ فرجيّ anovulvar
شرجيٌّ مثانيّ anovesical
شرجيٌّ مستقيميّ anorectal
شرجيٌّ مهبليّ anovaginal
شُرْسوف epigastrium TA
شرسوفيّ epigastric

سواءُ النُّطق — orthophony
سَوأة — edea, the external genitalia
سِوار — bracelet
سِواغ — excipient, vehicle
سُوَاف — epizootic
السَّوائط — Mastigophora
السَّوائطُ الحيوانيَّة — Zoomastigophora
سَوائِيَّةُ الحَجْم — euvolia
سَوائِيَّةُ الحَرارَة — normothermia
سَوائِيَّةُ سُكَّرِ الدَم — normoglycemia
سَوائِيَّةُ الصِّيغَةِ الصِّبْغِيَّة — euploidy
سَوائِيَّةُ الكُرَيَّاتِ الحُمْر — normocytosis
سودان (صبغ) — Sudan I, II, III, IV
سَوداوِيَّة — melancholia, melancholy
سودو - يوريدين — pseudouridine
سَوْرَة [ج: سَورات] — exacerbation
سوس — mite
سَوط — flagellum [pl. flagella]
سوطيّ — flagellate
سوطِيُّ الشَّكل — flagelliform
السَّوطِيّات — Flagellata
سوق [ف: ساق] — crura
سَوْق — drive
سُوْمة — mark
السِّوىٰ (مناعيّات) — non-self, not-self
سويّ — normal, physiologic
سويّ (سابقة) — eu-, ortho-, normo-
سويُّ الانقباض — eusystolic
سويُّ البصر — emmetrope
سويُّ التَّلوُّن — orthochromia
سَويُّ الحَرارَة — normothermic
سويُّ الدَّرقيَّة — euthyroid
سويُّ الرَّأس — orthocephalic
سويُّ سكَّرِ الدَّم — euglycemic
سويُّ الصِّباغ — normochromic
سويُّ الصِّيغةِ الصِّبغيَّة — euploid
سويُّ ضغطِ الدَّم — normotensive
سويُّ الكريّات — normocytic

سويُّ اللَّون — orthocephalic
سُوَيقَة — pedunculus TA, peduncle, stalk, pedicle
سويقيّ — peduncular
سِيادَة — dominance, domination
سيادةٌ مشتركة — codominance
سَيَّارَةُ الإِسْعاف — ambulance
سِياسَة — policy
سياط — flagella
سياق — sequence
سيان متيموغلوبين — cyanmethemoglobin
سيان هيموغلوبين — cyanhemoglobin
سيانوكوبالامين — cyanocobalamin
سيانيد — cyanide
سيرٌ نوميّ — somnambulism, somnambulance, somnambulation, noctambulation
سيراميد — ceramide
سيروتونين — serotonin
سيرولوجيا — serology
سيريّ — ambulatory
سيرين — serine
سيزيوم — sesium
السِّيساء — backbone, acantha, rachis, vertebrarium
سيسائيّ (سابقة) — rachi-, rachio-
سِيْسترون — cistron
سيفيُّ الشَّكل — xiphoid
سيقان — crura
سَيْكُولُوجِيّ — psychologic, psychological
السَّيْكولوجيا — psychology
السَّيلان — gonorrhea
سيلانٌ إحليليّ — urethroblennorrhea
سيلانُ الأذن — otoblenorrhea
سيلانٌ حشفيّ — balanoblennorrhea
سَيَلانٌ دَمْعِيٌ قَيحِيّ — dacryopyorrhea

سَيَلانِيّ — gonorrheal
سيليسيّ — silicious
سيليسيوم — silicon
سيليكا — silica
سيليكات — silicate
سيليكون — silicone
سِينيّ — sigmoid
سينيٌّ مثانيّ — sigmoidovesical
سُيوح — excursion

## ش

شاحِب — pale
شَاحِبَة — pallidum, pallidus
شادّة — agonist, tensor
شاذّ — abnormal, anomalous
شَاذُّ البِنْيَة — dysmorphic
شاردة — ion
شارديّ — ionic
شاش — gauze
شاشة — screen
شاطِف — eluent
شافٍ — curative
شَافّ — translucent
شاكِلة — configuration
شالٌّ عقديّ — ganglioplegic
شامانيَّة — shamanism
شامة — mole
شامِخَة — prominentia TA
شامِل — comprehensive
شامل (سابقة) — pan-, pant-
شامِلُ الانْبِساط — holodiastolic
شامِلُ الانْقِباض — holosystolic, pansystolic
شاملُ الكامن — totipotent, totipotential
شامِلُ الوُسْع — totipotent
شاهِدٌ — control
الشّاهوق — pertussis, whooping cough

سمٌّ كلويّ nephrotoxin
سمُّ اللّمفاويّات lymphocytotoxin
سمات stigmata
سماتيّ stigmatic
سمادير mouches volantes
سَمَّاعة stethoscope
سمّاق Rhus, sumac
سُماك ichthyosis
سماكيّ ichthyotic
سمّام venomous
سمة stigma
سِمْحاق periosteum, periostum TA
سمحاقُ السِّنّ odontoperiosteum
سمحاقُ الغضروف perichondrium TA
سمحاقُ القحف pericranium TA
سمحاقوم، ورمٌ سمحاقيّ periosteoma
سِمْحاقِيّ periosteal
سمحاقيٌّ قحفيّ pericaranial
سمدميّ، سامٌّ للدم toxemic
سمدميَّة، تسمُّمُ الدم toxemia
سمسم sesame
سمسمانيّ sesamoid
سمط scald
سَمْع acusis, hearing
سمعٌ تلويّ afterhearing
سمعيّ acoustic, auditive
سمعيّ (سابقة) acou-
سمعيٌّ بصريّ audiovisual
السّمعيّات acoustics
سَمَم venom
سِمْنَة، بدانة adiposis, adipositas, adiposity, obesity
سموميّ toxicologic
السُّموميّات toxicology
سَمِيٌّ homonymous
سمِّيّ toxic, poisonous
سمِّيّ (سابقة) toxico-
سُمِّيَّة toxicity
سميم porous
سميميَّة porosity
سمين obese
سِنّ dens TA [pl. dentes], tooth, age
سنُّ الرِّضاع infancy
سنٌّ ضخمة macrotooth
سنا senna
سِناد brace
سنار snare
سنامكّي senna
سنان lance
سنثتاز synthetase
سنجابيّ gray
سنجابيّ (سابقة) polio-
سِنْخ alveolus, socket
سنخيّ alveolar
سنخيّ (سابقة) alveolo-
سنخيٌّ أنفيّ alveolonasal
سنخيٌّ حنكيّ alveolopalatal
سنخيٌّ سنِّيّ alveolodental
سنخيٌّ شفويّ alveololabial
سنخيٌّ لسانيّ alveololingual
سَنْدان anvil, incus TA
سَنْدانِيّ inceal, incudal
سِنْسِنَة acantha, spina TA [pl. spinae], spine of vertebra
سنسنةٌ مشقوقة spina bifida
السَّنط Acacia
سِنْع metacarpus TA, metacarpe
سِنْعِيّ metacarpal
سنعيٌّ سلاميّ metacarpophalangeal
سنُّوريّ feline
سنُّوم (ورمٌ سنِّيّ) odontoma
سنُّوم (ورمٌ سنِّيّ) عظميّ osteo-odontoma
سَنَوِيّ annual
سِنِّيّ dental
سنِّي odontic
سنِّي (سابقة) odonto-
سنِّيُّ الشَّكل odontinoid, odontoid
سُهاد wakefulness, vigilance
سُهاف anadipsia
سهل (سابقة) eu-
سَهْمِيّ sagital, sagittalis TA
سهميّ (سابقة) toxo-
السَّهميَّة Toxocara
سَهُول، مُسْهِل purgative
سوء mal
سوء (سابقة) dys-
سوءُ الإثغار maleruption
سوءُ الإحكام maladjustment
سوءُ الاستدارة malrotation
سوءُ الاستعمال abuse
سوءُ الإطباق malocclusion
سوءُ الالتحام malunion
سوءُ الامتصاص malabsorption
سوءُ التَّعظُّم dysostosis
سوءُ التَّغذية malnutrition
سوءُ التَّغضرف dyschondroplasia
سوءُ تنسُّجِ العظمِ والنِّقي osteomyelodysplasia
سوءُ تنسُّجٍ غضروفيّ chondrodysplasia
سوءُ تنسُّجٍ مفصليّ arthrodysplasia
سوءُ المجيء malpresentation
سوءُ المزاج dyscrasia
سوءُ الممارسة malpractice
سوءُ الوِضعة malposition
سواء normality
سواءُ البصر emmetropia
سواءُ الصِّباغ normochromia
سواءُ اللَّون orthochromatic

سقائيّ allantoic
سقائيٌّ مشيمائيّ chorioallantois
سقف roof, tectum TA
سقفيّ tectorial
سقفيٌّ نخاعيّ tectospinal
سقوطُ الأظفار onychoptosis
سَقيبَة scapus TA, shaft [pl. scapi]
سقيبةُ الشَّعرة scapus pili TA
سقيف tegmen TA
سَقِيْفَة tegmentum
سقيفيّ tegmental
سَكَاريد saccharide
سِكافةٌ طِبِّيَّة pedorthics
سكّان population
سَكْتَة apoplexia, apoplexy, stroke
سكتيّ apoplectic
سكتيُّ الشَّكل apoplectiform
سُكْر drunkenness
سُكَّر sucre, sugar
سُكَّرُ الدَّم glycemia
سُكَّرٌ معلّق hangover
سَكْرَةُ المَوت agony
سكروز saccharose, sucrose
سُكَّرِيّ diabetes
سكَّرِيّ (سابقة) glyco-
سُكَّرِيُّ المَنْشَأ diabetogenous
السُّكَّرِيّات carbohydrate, glucides
سكَّريد saccharide
سكَّرين saccharin
سكلاز cyclase
سكلازُ الأدينيل adenyle cyclase
سكلامات cyclamate
سَكوب drench
سكونيّ static
سكّير drunkard
سكّين knife
سُلّ phthisis, tuberculosis
سُلاس acathexis

سُلاق thrush
سُلال consumption
سُلالَة lineage, race
سُلالِّي racial
سَلامَة safety
سَلامَةُ العَقْل sanity
سُلامَى phalangeal, phalanx TA
سُلامِيّ phalangeal
السُّلاميات phalanges
سلبيّ negative
سلبيُّ الغرام gram-negative
سلبيُّ الكروماتينِ الجنسيّ chromatin-negative
سلبيُّ المصل seronegative
سَلْبِيَّة negativism
سلَّة basket
سلت stripping
سِلخ dartos
سَلَس incontinence, incontinentia, overflow
سَلَسُ البَول enuresis
سَلَسُ الوَدْي prostatorrhea
سِلْسِلَة chain, series
سلسليّ serial
سلسليّ (سابقة) strepto-
السِّلسليَّة Streptobacillus
سُلْطَة authority
سلعة struma
سَلَف precursor, progenitor
سلف (سابقة) pro-
سلفُ الفيتامين provitamin
سلفاميد sulfonamide
سلك wire
سلك (أسنان) bar
سُلَّم scale
السَّلمونيلّة Salmonella
سُلوك behavior
سلوكٌ تلقائيّ automatism

سلوكيَّة behaviorism
سلُّولوز cellulose
سلوى amniotic
سَلًى amnion
سُلِّيّ tuberculous
سَلِيفَة (سابقة) pro-
سَلِيفَةُ الأرومةِ الحمراء proerythroblast
سَلِيفَةُ الأرومةِ السَّوِيَّة pronormoblast
سَلِيفَةُ الحمراء proerythrocyte
سَلِيفَةُ العرطلة promegaloblast
سَلِيفَةُ الكلوة pronephron, pronephros, protonephron, protonephros
سَلِيفَةُ اللّمفاويَّة prolymphocyte
سَلِيفَةُ المضرَّجة prorubricyte
سَلِيفَةُ الملانيَّة premelanocyte
سَلِيفَةُ النَّقَوِيَّة premyelocyte, promyelocyte
سَلِيفَةُ النَّوَّاء promegakaryocyte
سَلِيفَةُ الوحيدة premonocyte, promonocyte
سَلِيقَةُ الودِّيَّة sympathognia
سليلات polypi
سليلانيّ polypoid
سَلِيْلَة polyp, polypus
سليلةُ الأذن otopolypus
سليلةٌ كاذبة pseudopolyp
سليليّ polypous
سليليُّ الشَّكل polypiform
سَليم innocent
السُّلِّين tuberculin
سُمّ poison
سَمّ venenum
سُمُّ الحبوب sitotoxin
سُمُّ الخلايا cytotoxin
سمٌّ ذاتيّ auto-intoxicant
سمٌّ طعاميّ sitotoxin

| | |
|---|---|
| سَحْل | milling |
| سَحْن | grinding, trituration, tripsis |
| سحناء | complexion |
| سَحْنَة | face, facies [pl. facies] |
| سَحوِيَّة | extensibility |
| السَّخانة | enthalpy |
| سَخِن | thermophilic |
| سُخُونَة | heat, pyrexia |
| سخونة (سابقة) | therm(o)- |
| سخونيّ | thermal, pyrexial |
| سخونيُّ المنشأ | pyrogenous |
| سَدّ | dam |
| سِدادَة | obturator, plug |
| سداسيّ (سابقة) | hex(a)- |
| سداسيُّ الأصابع | sexdigitate |
| سداسيُّ التّكافؤ | sexivalent, hexavalent |
| سُداسِيُّ الصِّيغَةِ الصِّبْغِيَّة | hexaploid |
| سداسيَّةُ الأصابع | hexadactylia |
| سدر | indifference |
| سَدُوميّ | sodomist |
| سدوَمِيَّة | sodomy |
| سدويّ | stromal |
| سدويُّ المنشأ | stromatogenous |
| سَدًى | stroma TA [pl. stromata] |
| سَديلَة | flap |
| السَّذاب | rue |
| السَّرّاتيَّة | Serratia |
| سُرَاط | carcinomatosis, carcinosis |
| السَّراتريّ | clinician |
| سِرايَة | communicability, contagion, transmission |
| السُّرَّة | navel, omphalus, umbilicus TA |
| سَرْج | saddle, sella |
| سرجيّ | sellar |
| سَرْخَس | fern, filix |
| سَرْدونِيَّة | sardonic, risus sardonicus |
| السَّرر | funiculus umbilicalis TA |
| سَرَطان | cancer |
| سَرَطانَة | carcinoma |
| سرطانةُ الثَّدي | mastocarcinoma |
| سرطانةٌ زؤانيَّة | comedocarcinoma |
| سرطانةٌ غدِّيَّة | adenocarcinoma |
| سرطانةٌ غدِّيَّةٌ كيسيَّة | cystadenocarcinoma |
| سرطانةٌ غضروفيَّة | chondrocarcinoma |
| سَرَطانَةُ الكُلْيَة | nephrocarcinoma |
| سرطانةٌ كيسيَّة | cystocarcinoma |
| سرطانةُ اللِّثة | ulocarcinoma |
| سَرَطانَةٌ لِيفِيَّة | fibrocarcinoma |
| سَرَطانَةٌ نُخاعِيَّة | encephaloma |
| سرطانةٌ وحميَّة | nevocarcinoma |
| سرطانويّ | carcinomatous |
| سَرَطانِيّ | cancerous, carcinomatous, carcinous |
| سرطانيٌّ مضغيّ | carcinoembryonic |
| سرطانيُّ الشَّكل | cancroid |
| سَرَطاوِيّ، كارسينوئيد | carcinoid |
| السَّرطنة | carcinogenicity |
| سَرَع (سابقة) | tachy- |
| سَرَعُ الأكل | tachyphagia |
| سَرَعُ التَّفكير | tachyphrenia |
| سَرَعُ الكلام | tachylalia |
| سَرَعُ النُّطق | tachyphrasia |
| سُرعة | rate |
| سُرعة (سابقة) | tacho-, tachy |
| سَرَف (سوء استعمال) | abuse |
| سرقة (سابقة) | klepto- |
| سرمق | Chenopodium |
| السُّرميَّة | Enterobius, threadworm, oxyuris |
| سُرِّيّ | omphalic, umbilical |
| سُرِّيّ (سابقة) | ophalo- |
| سِرِّيَّة | confidentiality |
| سرير | bed |
| سريريّ (تشريح) | clinoid |
| سريريّ (اكلينيكي) | clinical |
| سريريٌّ (اكلينيكي) إمراضيّ | clinicopathologic |
| سَريع | quick, fast, rapid |
| سَريعُ التَّلاشِي | evanescent |
| سطح | surface, plane, planum |
| سطحٌ فاصل | interface |
| سَطْحِيّ | superficial, superficialis TA |
| سطر | stria TA |
| سطور | striae TA |
| سُعال | cough |
| سعالٌ ديكيّ | pertussis |
| سعاليّ | tussal, tussive |
| سَعَة | capacity |
| سعتر | thyme |
| سعتريّ | thymic |
| سُعْرة | calorie |
| سعفة | ringworm, tinea |
| سعوط | snuff |
| سغ (سنتيغرام) | cg |
| سُغاب | inanition |
| سَغَل | athrepsia, marasums, marasm(at)ic |
| سغليّ | marasmatic, marasmic |
| سغما | sigma |
| سفاة | spike |
| سِفاق | aponeurosis TA |
| السَّفع | actinism |
| السِّفْلِس | syphilis, lues |
| سُفْلِيّ | inferior TA |
| سفليٌّ جانبيّ | inferolateral |
| سفليٌّ خلفيّ | inferoposterior |
| السِّقاء | allantois |
| سِقاءٌ مَشيمائِيّ | chorioallantois |
| السِّقالة | scala |
| سقام | sickness |

| | |
|---|---|
| ساري، سارٍ | communicable, transmissible |
| ساس | odontonecrosis |
| ساطور | cleaver |
| ساعة | clock |
| ساعِد | antebrachium TA, antibrachium, forearm |
| ساعديّ | antebrachial |
| ساعية (قرحة) | serpiginous (ulcer) |
| ساغو | sago |
| سافع | actinic |
| ساق | crus TA [pl. crura], leg |
| السّاقط | caduca, decidua, deciduous |
| ساقطيّ | decidual |
| ساقِيّ | crural |
| ساكن | static |
| سالك | patent |
| سالِم | intact |
| سَأم | taedium |
| سامّ | toxicant, venenous, poisonous, toxic |
| سامٌّ غَيْرَوِيّ | heterotoxic |
| سامٌّ للأذن | ototoxic |
| سامٌّ للأَنْسِجَة | histotoxic |
| سامٌّ للجَنين | fetotoxic |
| سامٌّ للخلايا | cytotoxic |
| سامٌّ للدَّم | hematotoxic, hematoxic |
| سامٌّ للعصب | neurotoxic |
| سامٌّ للقلب | cardiotoxic |
| سامٌّ للكبد | hepatotoxic |
| سامٌّ للكلوة | nephrotoxic |
| سامٌّ للنِّقْيِ | myelotoxic |
| سامور | corundum |
| سائِب | flail |
| سائِد | dominant |
| سائر | ambulant, ambulatory |
| سائِط | mastigote |
| السّائطُ المثقبيّ | trypomastigote |
| سائق | driver |
| سائِل | fluid, liquor TA [pl. liquores] |
| السّائلُ النّخاعيّ | C.S.F. |
| سائِلِيُّ الشَّكْل | liquiform |
| السَّبّابة | forefinger, index TA, indicator |
| سُبات (غَيْبوبة) | coma |
| سباتٌ جزئيّ | semicoma |
| سباتٌ سَهَريّ | agrypnocoma |
| السُّباتيّ (الشّريان) | carotid |
| السُّباتيّ (متعلّق بغَيبوبَة) | comatose |
| سباحة | swimming |
| سباعيّ (سابقة) | hept (o)- |
| سُباعِيُّ التَّكافُؤ | heptavalent |
| سَبَب | cause |
| سَبَبِيّ | causal, etiologic(al) |
| سَبَبِيّات | aetiology, etiology |
| سبحة | rosary |
| سبحيّ | toruliform, beaded |
| سبحيُّ الشَّكل | moniliform |
| سَبَخ | narcolepsy |
| سبخيّ | narcoleptic |
| سَبْر | probing, sounding |
| سَبَل | pannus |
| سَبَلَة | panniculus |
| السَّبلةُ الشَّحميّة | panniculus adiposus TA |
| سبيكةٌ خليطة | alloy |
| سَبيل | tract, tractus TA, pathway |
| السِّترُ السِّنجابيّ | indusium griseum TA |
| سترات | citrate |
| ستراتيّ | citrated |
| سُتْرَة | jacket |
| سترةٌ ضدَّ الغشية | antiblackout (anti-g) suit |
| سَته | sodomist |
| سَتَه | sodomy |
| ستيرول | sterol |
| ستيرونٌ قشريّ | corticosterone |
| ستيرويد قشريّ | corticosteroid |
| سِجِلّ | registry, record |
| سِجِلُّ المَرض | pathography |
| سِحاءَة | meninx [pl. meninges] |
| سِحاءَةٌ رَقيقَة | leptomeninx [pl. leptomeninges] |
| سحابةُ القرنيّة | nebula |
| سَحّاجَة | abrasor |
| سحّاحة | buret, burette |
| سُحار | coniosis, preumoconiosis |
| سحارٌ تبغيّ | tabacosis |
| سحارٌ حديديّ | siderosis |
| سحارٌ سيليسيّ | silicosis |
| سحارٌ سيليسيٌّ حديديّ | silicosiderosis |
| سحارٌ سيليسيٌّ فحميّ | silico-anthracosis |
| سحارٌ سيليكاتيّ | silicatosis |
| سحارٌ فحميّ | anthracosis |
| سحارٌ قطنيّ | byssinosis |
| سُحارٌ كادمْيُوميّ | cadmiosis |
| سحارٌ كلسيّ | calcicosis |
| سحاف | phthisis |
| سحافٌ قطنيّ | byssophthisis |
| سحاق | sapphisme, lesbianism, tribadism |
| سِحَاقِيَّة | homosexual, homo-sexuality, lesbian |
| سِحائِيّ | meningeal |
| سحائيّ (سابقة) | meningo- |
| سَحايا | meninges TA [sing.meninx], velamenta cerebri |
| سَحْج | abrasion, attrition |
| سحجُ القرنيّة | abrasio corneae |
| سَحر (رئة) | lung |
| سَحْق | confrication, pulverization |

| Arabic | English |
|---|---|
| زَلَّة | lapsus |
| زَلَّةٌ اضطجاعيَّة | orthopnea |
| زَلَز | acathisia, kathisophobia |
| الزَّليل | synovia TA |
| زليليّ | synovial |
| زَمالَة | fellowship |
| زمرة | group |
| زمكانيّ | temporospatial |
| زمن | time |
| زَمَنَة | chronaxia, chronaxie, chronaxy |
| زمنيّ (سابقة) | chrono- |
| زَمير | isomer |
| زُمَيْرة | subgroup |
| زَميريّ | isomeric |
| زَناخَة | rancidity |
| زنبور | wasp |
| زنتات | xanthate |
| زنتين | xanthine |
| زنتينيّ | xanthic |
| زنجبيل | ginger |
| زَنِخ | rancid |
| زَنَخ | rancidity |
| الزَّند | ulna TA |
| زَنْديّ | ulnar, ulnaris TA, cubital |
| زنديٌّ رسغيّ | ulnocarpal |
| زنديٌّ كعبريّ | ulnoradial |
| زنك | zinc |
| زَنَمَة | tragus TA |
| زِنًى | adultery |
| زنيم | bastard |
| زهرةُ الآلام | passiflora |
| زهرةُ الشَّيخ | senecio |
| زُهْريّ | luetic (= syphilitic), syphilis, lues |
| زُهَرِيّ | venereal |
| زُهْريٌّ عَصَبِيّ | neurosyphilis |
| زهم | sebum |
| زهميّ | sebaceous |
| زُهَيْرَة | rosette |
| زواجُ الأقارب | endogamy, inbreeding, homogamy |
| زَواجِيّ | marital |
| الزَّواحف | Reptilia |
| زَوالُ الاسْتِقْطاب | depolarization |
| زَوالُ التَّوعِيَة | devasation |
| زَوالُ الحَيَوِيَّة | devitalization |
| زَوالُ الكِلْس | decalcification |
| زَوالُ المَيالين | demyelination |
| زواليّاتُ المقلة | meridiani bulbi oculi TA |
| زواليَّة | meridian, meridianus TA |
| زُؤان | comedo |
| زوائد | appendices |
| الزَّوائف | pseudomonadaceae |
| زوج | pair |
| زوجان | pair |
| زَوَر | paranoia |
| زوراء | paranoiac |
| زَوَرانيّ | paranoid |
| الزَّورقة | cymba TA |
| زَوْرَقِيّ | navicular, scaphoid |
| زورقيّ (سابقة) | scapho- |
| زَوَرِيّ | paranoic |
| زوم | zoom |
| زئبق | mercury |
| زئبقيّ | mercurial |
| زئين | zein |
| زَيت | oleum, oil |
| زيتوم، ورمٌ زيتيّ | oleoma |
| الزَّيتونة | oliva TA, olive |
| زيتيّ (سابقة) | oleo- |
| زيجوت | zygote |
| زَيْجوتٌ مُتَغايِرَةُ الألائِل | heterozygote |
| زيجيّ (سابقة) | zygo- |
| زيجيَّة | zygosity |
| زيحان | shift |
| زيحةٌ نحوَ الشِّدق | buccoplacement |
| زَيْد | excess |
| زَيْغ | aberratio, aberration |
| زيلوز | xylose |
| زيلول | xylol |
| زينون | xenon |

## س

| Arabic | English |
|---|---|
| سابق | antecedent |
| سابق (سابقة) | pre-, prae-, pro- |
| سابقُ الانبساط | prediastole |
| سابقُ الحيض | progestational, premenstrual |
| سابِقٌ للانْتِصاف | premeiotic |
| سابِقٌ للوِلادَة | prenatal |
| سابقةُ أرومةِ النَّقويَّة | premyeloblast |
| ساتِرَة | coverglass, coverslip |
| ساتِل | satellite |
| ساحة | field |
| ساحج | abrasive |
| سادّ | cataracta, cataract |
| سادٌّ تِلْويّ | after cataract |
| سادر | indifferent |
| سادسةُ الحمل | sextigravida |
| سَادِّيّ | cataractous |
| سَادِيّ | sadist, sadistic |
| سَادِيَّة | sadism |
| ساديَّةٌ مازوخيَّة | sadomasochism |
| سارٍ | communicable, transmissible |
| ساركومة | sarcoma [pl. sarcomata] |
| ساركومةٌ عَظْمِيَّة | osteosarcoma |
| ساركومةٌ غُدِّيَّة | adenosarcoma |
| ساركومة غُضْروفيَّة | chondrosarcoma |
| ساركومةٌ لِمْفِيَّة | lymphosarcoma, fibrosarcoma |
| ساركوميّ | sarcoid, sarcomatous |
| ساركويد | sarcoid, sarcoidosis |

| Arabic | English |
|---|---|
| روح | essence, essentia, spirit |
| الرَّوَح | strephexopodia, talipes valgus |
| رَوَحِيّ | valgus |
| رولنديّ | rolandic |
| روماتزم | rheumatism |
| روماتويديّ | rheumatoid |
| رُؤوس | capita [sing.caput] |
| رؤية | sight, vision |
| رُؤْيَةٌ أحاديَّةُ اللَّون | monochromatism |
| رؤيةُ الألوان | chromatopsia, chromopsia |
| رؤيةٌ تلويَّة | aftervision |
| رؤيةٌ صفراء | xanthopsia |
| رؤيةٌ غلسيَّة | mesopic |
| رؤيةٌ مصغَّرة | micropsia |
| رؤيةٌ ملوَّنة | chromopsia, chromatopsia |
| رؤيةٌ نهاريَّة | photopic vision |
| رُؤَيس | capitulum [pl. capitula], solex |
| رُؤَيسُ العَضُد | capitellum |
| رِئَة | lung |
| رئويّ | pulmonary, pulmonic, pneumonic |
| رئويّ (سابقة) | pulmo-, pulmono-, pneuma-, pneumato |
| رئويٌّ صفاقيّ | pulmonoperitoneal |
| رئويٌّ كبديّ | pulmonohepatic |
| رَئيس | chief |
| رئيسيّ | capital, cardinal, primary |
| الرِّياضيّاتُ الكيميائيَّة | stoichiometry |
| ريباسة | ribosome |
| ريبوز | ribose |
| ريبوفلافين | riboflavin |
| ريديَّة | redia |
| رِيشَة | feather |
| ريشيُّ الشَّكل | penniform |
| ريطة | pallium TA |
| الرِّيطةُ المتقادمة | paleopallium |
| الرِّيكتسيَّة | Rickettsia |
| ريكون | recon |
| رينين | renin |

## ز

| Arabic | English |
|---|---|
| زاج | vitriol |
| زاحِف | creeping |
| الزَّاعجة | Aedes |
| زاويّ | angular |
| زاوِيَة | angle, angulus TA, corner |
| زائِدَة | appendage, appendix |
| الزّائدةُ الدُّوديَّة | vermix (= a. vermicularis) |
| زائديّ | appendicular |
| زائغ | aberrant |
| الزَّائفة | Pseudomonas |
| زُبانة | sting |
| زَبَب | hirsuties, hirsutism |
| زبدة | butter |
| زبديّ | butyric |
| زبديّ (سابقة) | butyr(o)- |
| زبديُّ المظهر | butyrous |
| الزُّجّ | olecranon TA |
| زجاج | glass |
| زجاجانيّ | hyaloid |
| زجاجيّ | hyaline, vitreous |
| الزّجاجيَّة | vitreous (corpus vitreum) |
| زجّيّ | olecranal |
| زُحار | dysentery |
| زُحارِيّ | dysenteric |
| زحير | tenesmus |
| زحيريّ | tenesmic |
| زخور | swarming |
| زِرّ | button |
| زراق | cyanosis |
| زراقٌ احمراريّ | erythrocyanosis |
| زراقُ الأطراف | acrocyanosis |
| زرّاقيّ | cyanotic, cyanosed |
| زُرَام | anuresis, anuria |
| زراميّ | anuric |
| زَرْع | culture |
| زَرْعٌ إسْوِيّ | isotransplantation |
| زَرْعُ الدَّم | hemoculture |
| زَرْعٌ غَيْرَوِيّ | heterotransplantation |
| زَرْعٌ مِثْلِيّ | homeotransplantation |
| زُرعة | inoculation |
| زَرَق | glaucoma |
| زَرْق، حَقْن | injectio, injection |
| زَرْقًا، حقنًا | parenteral |
| زَرْقَة، حقنة | injectio, injection |
| زُرْقَة | lividity, blue |
| زُرْقَةٌ رِمِّيَّة | livor mortis |
| زَرَقيّ | glaucomatous |
| الزَّرْنيخ | arsenic, arsenum, arsenium |
| زرنيخيّ | arsenical, arsenous |
| زَروع | culturable |
| زَرُوق | injectable |
| زُرَيْعة | subculture |
| زعفران | saffron |
| زغابات | villi |
| زُغابَة | villosity, villus TA |
| زغابيّ | villous |
| زغب | lanugo TA, vellus |
| زَغْباء | coracidium |
| زُغَيبات | microvilli |
| زُغَيبَة | microvillus [pl. microvilli] |
| زَفير | exhalation, expiration |
| زَفير | expiration |
| زفيريّ | expiratory |
| زِقّ | ascus |
| زِقّيّ (سابقة) | asco- |
| زُكام | coryza |
| زُلَّة | dyspnea, dyspnoia |

رَقيم inscription
الرِّكاب stapes TA
ركابيّ stapedial
ركابيٌّ دهليزيّ stapediovestibular
ركازة concentrate
ركب mons pubis TA
رُكْبَة genu TA [pl. genua], knee
ركبةٌ روحاء knock-knee
رُكْبيّ genicular, geniculate, genual
رُكْمَة cumulus
ركود stagnation, stasis
رُكودٌ خَلَويّ cytostasis
ركودٌ صفراويّ cholestasis
ركودُ الغائط coprostasis
ركودٌ لمفيّ lymphostasis
ركودٌ مستقيميّ proctostasis
ركودٌ وريديّ venostasis, phlebostasis
ركوديّ hypostatic, static
رُكَيبَة geniculum TA [pl. genicula]
رَكيزَة substrate, zymolyte, substratum
رَماد ash
رُمالٌ فحاميّ anthracosilicosis
رَمّام saprophyte, saprophytic
رمّان pomegranate
رَمَد conjunctivitis
رمز symbol
الرَّمزيَّة symbolism
رَمْش nictation, nictitation
رَمَع clonus
رَمَعُ الجفن blepharoclonus
رَمَعُ العضلات polymyoclonus
رَمَعٌ عضليّ myoclonia, myoclonus
رَمَعٌ كاذب pseudoclonus
رَمَعٌ متزامن synclonus
رَمَعيّ clonic
رمل gravel, sand
رَمْلُ الدِّماغ acervulus
رملوم psammome
رَمْنوز rhamnose
رِمّيّ saprophytic
رِمّيّ (سابقة) sapro-
رميم (سابقة) sapro-
رنا RNA
الرِّنا المرسال messenger RNA
الرِّنا النَّقّال transfer RNA
رنّان resonant, sonorous
رنَّة tinkle
رنتغن roentgen
رَنَح amyotaxia, amyotaxy, ataxia, ataxy
رنحيّ atatic
رنحيُّ الشَّكل atactiform
رنين resonance
رنينٌ سكوديّ skodaic resonance
رُهاب phobia
رهابُ الأجانب xenophobia
رهابُ الأدوية pharmacophobia
رهابُ الإشعاع radiophobia
رهابُ الأصوات phonophobia
رهابُ الإفرنجيّ syphilophobia
رهابُ الأكل phagophobia, sitophobia
رهابُ الألم algophobia
رهابُ الانغلاق claustrophobia
رهابُ الإنفراد autophobia
رهابُ التّابس tabophobia
رهابُ التَّبوُّل urophobia
رهابُ التَّلقيح vaccinophobia
رهابُ الجراثيم bacteriophobia
رهابُ الجماع coitophobia
رهابُ الحرّ thermophobia
رهابُ الحلم acarophobia
رهابُ الحيوانات zoophobia
رهابُ الرَّعد brontophobia, tonitrophobia
رهابُ الزُّهريّ venereophobia
رهابُ السّاح agoraphobia
رُهابُ السَّرَطان cancerophobia, cancerphobia, carcinophobia
رهابُ السُّلّ tuberculophobia
رهابُ السُّمّ toxicophobia
رهابٌ شامل panophobia (pantophobia)
رُهابُ الشَّياطين demonophobia
رهابُ الصَّوت acousticophobia
رهابُ الضَّوء photophobia
رهابُ الظَّلام noctiphobia, nyctophobia, scotophobia
رهابُ القذائف ballistophobia
رُهابُ الماء (داءُ الكَلَب) hydrophobia
رهابُ المخاض tocophobia
رهابُ المخاوف phobophobia
رهابُ المرتفعات acrophobia
رهابُ المرض nosophobia
رهابُ الموت، رهابُ الميت necrophobia
رهابُ الهررة ailurophobia
رهابُ الهواء aerophobia
رهابُ الوجع odynophobia
رهابُ الوهن asthenophobia
الرَّهابة xiphisternum, xiphoid, xyphoid
رَهابويّ xiphisternal
رَهابويّ (سابقة) xipho-, xiphi-
رَهابويٌّ ضلعيّ xiphocostal
رُهابيّ phobic
رهيم cream
الرَّواضع milk (temporary) teeth
روب curd
روبة slurry
روتين rutin

| | |
|---|---|
| رعاشيّ | tremulous |
| رُعاف | epistaxis, rhinorrhagia |
| رُعام | farcy, glanders |
| رِعايَة | care |
| رعايةُ الوليد | puericulture |
| رعب | pavor |
| رعدة | rigor |
| الرَّعن | insolation, sunstroke |
| رعيل | panel |
| الرُّغاميٰ | trachea, wind pipe |
| رغامي | tracheal |
| رغاميّ (سابقة) | tracheo- |
| رغاميٌّ حنجريّ | tracheolaryngeal |
| رغاميٌّ قصبيّ | thracheobronchial |
| رَغْوَة | foam |
| رفّ | shelf |
| رفُّ الجفن | nicitation, nictation |
| رفُّ المجهر | stage of microscope |
| رِفاء | raphe TA, seam |
| رِفادَة | compress, pad |
| رفّاز | spring |
| رفال | condom |
| رفة | winking |
| رَفْرَف | rack |
| رَفْرَفَة | flutter |
| رفض | rejection |
| رَفْع | lifting |
| رفو (لاحقة) | -rrhaphy |
| رفوُ الاثناعشريّ | duodenorrhaphy |
| رفوُ الإحليل | urethrorrhaphy |
| رفوُ الإرتفاق | symphysiorrhaphy |
| رفوُ الأسهر | vasorrhaphy |
| رَفْوُ الأَعْوَر | cecorrhaphy, thphlorrhaphy |
| رفوُ أُمِّ الدَّم | aneuresmorrhaphy |
| رفوُ الأمعاء | enterorraphy |
| رفوُ البطن | laparorrhaphy |
| رفوُ البوق | salpingorrhaphy |
| رفوُ التَّأمور | pericardiorrhaphy |
| رفوُ الثَّرب | omentorrhaphy |
| رفوُ الجفن | blepharorrhaphy, tarsorrhaphy |
| رفوُ الحالب | ureterorrhaphy |
| رفوُ الحنك | palatorrhaphy uranorrhaphy, uranostaphylorrhaphy |
| رفوُ الرِّباط | syndesmorrhaphy |
| رَفْوُ الرَّحِم | hysterorrhaphy |
| رفوُ الرُّغاميٰ | tracheorrhaphy |
| رفوُ السَّحايا | meningeorrhaphy |
| رفوُ الشِّريان | arteriorrhaphy |
| رَفْوُ الشَّفَة | cheilorrhaphy |
| رفوُ الصِّوار | commissurorrhaphy |
| رفوُ العجان | episiorrhaphy, perineorrhaphy |
| رفوُ العرقوب | achillorrhaphy |
| رَفْوُ العَصَب | neurorrhaphy |
| رفوُ العضل | myorrhaphy |
| رفوُ العظم | osteorrhaphy, osteosuture |
| رفوُ عنقِ الرَّحم | trachelorrhaphy |
| رفوُ الفتق | herniorrhaphy |
| رفوُ القصبة | bronchorrhaphy |
| رفوُ القلب | cardiorrhaphy |
| رفوُ قناةِ الصَّفراء | choledochorrhaphy |
| رفوُ قناةِ المرارة | cysticorrhaphy |
| رفوُ الكلوة | nephrorrhaphy |
| رَفْوُ الكُلْيَة | nephrorrhaphy |
| رفوُ اللِّحاظ | canthorrhaphy |
| رفوُ اللِّسان | glossorrhaphy |
| رفوُ اللِّفافة | fasciorrhaphy |
| رفوُ اللِّفائفي | ileorrhaphy |
| رفوُ اللَّهاة | cionorrhaphy, staphylorrhaphy |
| رفوُ المثانة | cystorrhaphy |
| رفوُ المحفظة | capsulorrhaphy |
| رفوُ المساريق | mesenteriorrhaphy |
| رفوُ المستقيم | rectorrhaphy |
| رفوُ المعدة | gastrorrhaphy |
| رفوُ المهبل | colporrhaphy |
| رفوُ المهبلِ والعجان | colpoperineorrhaphy, vaginoperineorrhaphy |
| رفوُ الموق | canthorrhaphy |
| رفوُ الوتر | tenorrhaphy |
| رفوُ الوريد | phleborrhaphy, venesuture, venisuture |
| رَفْوُ الوِعاء | angiorrhaphy |
| رقاد | sopor |
| رِقاقَة | foil |
| رَقَبَة | neck, collum TA [pl. colla] |
| رَقَبِيّ | cervical, cervicalis TA |
| رقبيٌّ إبطيّ | cervicoaxillary |
| رقبيٌّ شفويّ | cervicolabial |
| رقبيٌّ صدريّ | cervicothoracic |
| رقبيٌّ ظهريّ | cervicodorsal |
| رقبيٌّ عضديّ | cervicobrachial |
| رقبيٌّ قذاليّ | cervico-occipital |
| رقبيٌّ كتفيّ | cervicoscapular |
| رقبيٌّ لسانيّ | cervicolingual |
| رقبيٌّ وجهيّ | cervicofacial |
| رَقَص | chorea |
| رقَصٌ شِقِّيّ | hemichorea |
| رقصانيّ | choreoid |
| رقصيّ | choreic |
| رقصيُّ الشَّكل | choreiform |
| رقصيٌّ كنعيّ | choreoathetosia |
| رَقْطَة | fleck |
| رقمُ الوضع | para |
| رقمُ الولادة | parity |
| رقوء | styptic |
| رقيب | censor |
| رقيق | subtile, subtle |
| رقيق (سابقة) | lepto- |

رَحَلانٌ مناعيّ immunoelectrophoresis
رَحَلانٌ مناعيٌّ إشعاعيّ (شُعاعِيّ) radioimmunoelectrophoresis
رَحِم uterus TA, hystera, metra, womb
رحميّ uterine
رحميّ (سابقة) hyster (o)-, metro-, metra-
رحميٌّ بطنيّ uteroventral, uteroabdominal
رحميٌّ بوقيّ uterotubal
رحميٌّ عجزيّ uterosacral
رحميٌّ عنقيّ uterocervical
رحميٌّ مبيضيّ utero-ovarian
رحميٌّ مثانيّ uterovesical
رحميٌّ مستقيميّ uterorectal
رحميٌّ مشيميّ uteroplacental
رحميٌّ مهبليّ uterovaginal
رَحَى mole, molar
رَخاوَة flaccidity, laxity, relaxation
رخد rickets
رخديّ rachitic
رخصة license
رخو flacid
رَخْوِيّ mollusc, mollusk
الرَّخيفة leptocyte
ردّ reduction
ردّ (جراحة) taxis
ردُّ الإنغلاف disinvagination
رداح steatopygous
رداحة steatopygia
رَدْب recess, recessus TA
رَدْبٌ وَحْشِيٌّ لِلبُطَينِ الرَّابع parepicoele
رَدْبَة cul-de-sac
رَدود reducible
رديم rudiment, rdimentary, rudimentum TA

رذّ spray
رذاذ spray
رَذّاذة nebulizer
رَذوذ nebula
رزّ rice
رَزَّة ginglymus TA, hinge joint
الرُّزمِيَّة Sarcina
رزِّيُّ الشَّكل rizoform
رزيم racemic
رسّ race
رسابة precipitate
رُسْغ carpus
رُسْغِيّ carpal
رسغيٌّ رسغيّ carpocarpal
رسغيٌّ سلاميّ carpophalangeal
رسغيٌّ سنعيّ carpometacarpal
رسغيٌّ قدميّ carpopedal
رسمُ العتمة الوعائيَّة angioscotometry
رسميّ official
رَسَن gubernaculum [pl. gubernacula]
رسنُ الخصية gubernaculum testis TA
رَسوب precipitable
رسِّيّ racial
رشّ shower
رُشاحَة filtrate
رشاحةٌ مستدقّة ultrafiltrate
الرَّشاشيَّة Aspergillus
رُشافَة aspirate
رَشَّافَة aspirator
رَشْح transudation
رَشْحَة transudate
الرُّشد maturity
رَشْف aspiration
رشفُ العدسة phacoerysis
رشق projection
رشن ration

رشوح filterable
رَشُوم، ورمٌ رشاشي aspergilloma
رشيح filtrate
رَشيق gracile
رَصاص lead, plumbi
رصاصيّ saturnine
رَصْد monitoring
رَصْمَة dimple
رُصْغ (كاحِل) tarsus TA
رصغيّ (كاحليّ) tarsal
رصغيّ (كاحليّ) (سابقة) tarso-
رصغيّ رصغيّ (كاحِلِيّ كاحِلِيّ) tarsotarsal
رصغيّ (كاحليّ) سلاميّ tarsophalangeal
رصغيّ (كاحليّ) ظنبوبيّ tarsotibial
رصغيّ (كاحليّ) مشطيّ tarsometatarsal
رَصوص agglutinable
رَصوصِيَّة agglutinability
رَضّ contusion
رَضٌّ عَصَبِيّ neurotrosis
رضاع suckling
رضاعة feeding bottle
رَضْح trauma, traumatism
رضحٌ ضغطيّ barotrauma
رضحيّ traumatic
رضحيّ (سابقة) traumato-
رضحيُّ المنشأ traumatogenic
رضحيّات traumatology
الرَّضفة patella TA, rotula
رضفيّ patellar
رضفيُّ الشَّكل patelliform
رَضيع baby, suckling, infant
رَطْب humid
رُطوبَة humidity
رطوبة (سابقة) hygro-
رُعاش tremor

| Arabic | English |
|---|---|
| راصَّة | agglutinin |
| راصَّةٌ إسويَّة | isoagglutinin |
| راصَّةٌ جرثوميَّة | bacterioagglutinin |
| راصَّةٌ دمويَّة | hemagglutinin, hemoagglutinin |
| راصَّةٌ دمويَّةٌ ذاتيَّة | autohemagglutinin |
| راصَّةٌ دمويَّةٌ غيريَّة | heterohemagglutinin |
| راصَّةٌ ذاتيَّة | autoagglutinin |
| راصَّةٌ شاملة | panagglutinin |
| راصَّةٌ غيريَّة | heteroagglutinin |
| راصَّةُ الكريّاتِ البيض | leukoagglutinin |
| راصَّةٌ نباتيَّة | phytagglutinin |
| راصِعَة | onlay |
| راضّ | contusive |
| راضِح | traumatogenic |
| راعِش | tremulous |
| راعوم | melioidosis |
| رافِع | levator |
| رافِعُ الضَّغط | pressor |
| رافِعَة | elevator, levator TA, cantilever |
| راكد | static |
| رامِح | lancinating |
| رامِزَة | codon |
| راموز | code |
| رانِفَة | thenar TA |
| رانفيّ | thenal |
| الرَاولفيَّة | Rauwolfia |
| راوند | rhubarb |
| راؤول | tusk |
| راؤولٌ إنْسِيّ | mesiodens [pl. mesiodentes] |
| رائحة | odor, odour, smell |
| رائحة (سابقة) | osmo- |
| رَأْيٌ | opinion |
| رِباط | ligament, ligamentum TA |
| رِباطٌ متبذ | syndesmectopia |
| رباطيّ | ligamentous |
| رباطيّ (سابقة) | syndesmo- |
| رباعُ الأثداء | tetramazia |
| رُباعَة | quadrat |
| رباعيّ | quadrigeminus, quaternary |
| رباعيّ (سابقة) | quadri-, tetra- |
| رباعيُّ الأذرع | tetrabrachius |
| رباعيُّ الأعين | tetrophthalmos |
| رباعيُّ الأقدام | tetrapus |
| رباعيُّ الألوان | tetrachromic |
| رُباعِيُّ التَّكافُؤ | quadrivalent, tetravalent |
| رُباعِيُّ التَّوائِم | quadrigeminum, quadrigeminus |
| رُباعِيُّ الحَدَبات | quadritubercular |
| رُباعِيُّ الزّوايا | quadrangular |
| رُباعِيُّ الشُّرَف | quadricuspid |
| الرَّبَاعِيَات | lateral incisors |
| رباعيَّة | tetrad, tetralogy |
| رباعيَّةُ الرؤوس (عضلة) | quadriceps |
| ربديّ | rhabditiform, rhabdoid |
| الرَّبديّات | Rhabditoidea |
| رَبْط | ligation |
| ربطُ الأسهر | vasoligation, vasoligature |
| رَبْطَة | ligature |
| رِبع | quartan |
| رُبْع | quarter, quadrant |
| رَبْعة | brachymorphic, brachytypical |
| رَبْلَة | calf, sura TA |
| ربليّ | sural |
| رَبْو | asthma |
| ربويّ | asthmatic |
| ربويُّ الشَّكل | asthmatiform |
| رُبَيْدَة | rhabdium |
| رُبَيْطَةٌ | ligand |
| ربيعيّ | vernal |
| رتّاء | dysarthric |
| رتابة الكلام | aprosody |
| رُتاج | diverticulosis |
| رُتْبَة | order |
| رتبةُ البرغوثيّات | Siphonaptera |
| رتبةُ الفيروسات | virales |
| رُتَّة | dysarthria |
| رِتْج، رَتْج | diverticulum TA [pl. diverticula] |
| رتجُ إحليليّ | urethrocele |
| رَتَق | atresia, atretocormia, imperforation |
| رَتَق (سابقة) | atreto- |
| رَتَقُ الإحليل | urethratresia |
| رَتَقُ المهبل | colopatresia |
| رتقيّ | atresic |
| رَتْل | queue |
| رتوج | diverticula TA |
| رَتِيب | monotone |
| رُتَيْبَة | suborder |
| رَثَويّ | rheumatic, rheumatismal |
| رَثْيانيّ | rheumatoid |
| رَثْيَة | rheumatism |
| رَجّ | agitation, succussion |
| رجحان | preponderance |
| رجع | repercussion |
| رجع (سابقة) | cata- |
| رجعُ الضَّربة | contrecoup |
| رجعة | recurrence |
| رجفان | fibrillation |
| رجلٌ كاذبة | pseudopodium |
| رُجُوعِيّ | retrograde |
| رجوليّ | virile |
| رُجَيْلَة | pediculus TA |
| رحح | tarsoptosis |
| رَحَلان | electrophoresis |
| رَحَلانٌ كَهْرَبِيّ | electrophoresis |

رَأْبُ الحاجِزِ الأُذَينيّ atrioseptoplasty
رأبُ الحالب ureteroplasty
رأبُ الحالبِ والحويضة ureteropelviplasty
رأبُ الحُقّ acetabuloplasty
رأبُ الحنجرة laryngoplasty
رأبُ الحنك palatoplasty, uranoplasty
رأبُ الحويضة pyeloplasty
رأبُ الخصية orchidoplasty, orchioplasty
رأبُ الدِّهليز vestibuloplasty
رأبُ الرِّباط syndesmoplasty
رَأْبُ رُباعِيَّةِ الرُّؤوس quadricepsplasty
رأبُ الرَّحم uteroplasty
رأبُ الرُّغامى tracheoplasty
رأبُ الرَّقبة cervicoplasty
رأبُ الرِّكاب stapedioplasty
رأبُ السِّنخ alveoloplasty
رأبُ الشِّريان arterioplasty
رَأْبُ الشَّفَة cheiloplasty
رأبٌ صدريّ thoracoplasty
رأبُ الصَّفن scrotoplasty
رأبُ الصُّلبة scleroplasty
رأبُ الصِّمام valvuloplasty
رأبُ الطَّبلة myrinoplasty, tympanoplasty
رأبُ العجان perineoplasty
رأبُ العصب neuroplasty
رأبٌ عضليّ myoplasty
رأبُ العظم osteoplasty
رأبُ العُنُق cervicoplasty
رأبُ عنقِ الرَّحم tracheloplasty
رأبُ الغضروف chondroplasty
رأبُ الفتق hernioplasty
رَأْبُ الفَكّ gnathoplasty
رأبُ الفم stomatoplasty
رأبُ فمِ البوق salpingostomatoplasty
رأبُ الفُؤاد cardioplasty
رأب فوهةِ الرَّحم stomatoplasty
رأبُ القرنيّة keratoplasty
رأبُ القزحيّة iridocystectomy
رأبُ قناةِ الصَّفراء choledochoplasty
رأبُ اللِّثة gingivoplasty
رأبُ اللِّحاظ canthoplasty
رَأْبُ اللِّسان glossoplasty
رأبُ اللِّفافة fasciaplasty, fascioplasty
رأبُ اللَّهاة staphyloplasty
رأبُ المبيض oophoroplasty
رأبُ المثانة cystoplasty
رأبُ المثانةِ باللّفائفيّ ileocystoplasty
رأبُ المحفظة capsuloplasty
رأبُ المَدْوَر trochanterplasty
رأبُ المريء esophagoplasty
رأبُ المستقيم proctoplasty, rectoplasty
رأبُ المصرَّة sphincteroplasty
رأبُ المعدة gastroplasty
رأبُ المفصل arthroplasty
رأبُ المفصلِ الحرقفيّ iliofemoroplasty
رأبُ الملتحمة conjunctiviplasty, conjunctivoplasty
رأبٌ منَ الذّات autoplasty
رأبُ المهبل colpoplasty, vaginoplasty
رأبُ المهبلِ والعجان colpoperineoplasty
رأبُ المهبلِ والمثانة colpocystoplasty
رأبُ الموق canthoplasty
رأبُ الوتر tendinoplasty, tendoplasty, tenoplasty
رأبُ الوجه facioplasty
رأبُ الوريد phleboplasty
رأبُ الوعاء angioplasty
رَأْبُ اليَد cheiroplasty, chiroplasty
رابِط bond, ligator
رابِطَة association
رَابِع quaternary
رابِعَةُ الحَمْل quadripara, quartipara
رأبيّ plastic
راتين resin
راجبةٌ منفوخة spina ventosa
راجِع recurrent
راجِنَة reagin
راجنيّ reaginic
راحة rest, pause
راحةُ اليد palm, palma, palma TA, vola manus
راحيّ palmar, palmaris TA, volar, volaris TA
راحِيٌّ أَخْمَصِيّ palmoplantar
راد rad
الرَّأد ramus mandibulae TA, ramus TA
رادِف collateral, collateralis TA
راديوم radium
رَأْرَأة nystagmus
رأرئيّ nystagmic
رَأْس caput TA [pl. capita], head
رأسٌ مؤنَّف rhinocephalus
الرَّأساء Multiceps
رأسيّ cephalic, vertical (is)
رأسيّ (سابقة) cephal-, cephalo-
رأسيٌّ ذنبيّ cephalocaudal
رَأْسِيٌّ قَدَمِيّ capitopedal
رأسيًّا cephalad
راشد mature
راصّ agglutinant, agglutinator

| | |
|---|---|
| ذبحةٌ كاذبة | pseudoangina |
| ذبحيّ | anginal |
| ذبذبة | oscilation |
| ذبيحة | carcass |
| ذرّ | poudrage |
| الذُّراح | cantharides |
| ذِراع | arm |
| ذَرَب | sprue |
| ذَرَّة | atom |
| ذُرَة | maise, zea, corn |
| ذَرْذَرَة | poudrage |
| ذِرْوَة | peak, tip |
| ذرور | powder |
| ذرّيّ | atomic |
| ذرّيّة | strain |
| ذريرة | particle |
| ذُعْر | angor, horror, terror |
| ذَقْن | chin, mentum TA |
| ذَقْنِيّ | mental, mentalis |
| ذقنيّ شفويّ | mentolabial |
| ذقنيّ لاميّ | geniohyoid |
| الذَّقنيَّةُ اللاميَّة (عضلة) | geniohyoideus |
| الذَّقنيَّةُ اللِّسانيَّة (عضلة) | genioglossus |
| ذكاء | intelligence |
| ذكار | androgenic, androgenous |
| ذَكَر | male |
| ذَكَر (سابقة) | andr (o)- |
| ذكرانيّ | android |
| ذُكورة | masculinity |
| ذُكورة (سابقة) | andr (o)- |
| ذلع | cheilectropion |
| الذَّلفاء | Simulium |
| ذَنَب | cauda TA [pl. caudae], tail |
| ذَنْب | guilt |
| ذَنَبِيّ | caudal, caudalis TA |
| ذَنَبِيًّا | caudad |
| ذُنَيْب | caudex |
| ذُهان | psychosis |
| ذهانيّ | psychotic |
| ذَهَب | aurum, gold |
| ذهبٌ مُشِعّ | radiogold |
| ذهبيّ | auric, aureus |
| ذهبيّ (سابقة) | chryso- |
| ذهبيَّةُ العيون | chrysops |
| ذُهول | stupor |
| ذهوليّ | stuporous |
| ذو أوردة | venose |
| ذو بؤرتين | bifocal |
| ذو جسمين | bicorporate |
| ذو حدبات | tuberous |
| ذو حديد | siderous |
| ذو شرفتين | bicuspid |
| ذو صفائح | laminated |
| ذو عُقَد | nodulated |
| ذو عينيَّتين (مجهر) | bionoculars |
| ذو فصيصين | bilobular, bilobulate |
| ذو فصَّين | bilobate |
| ذو فقار | vertebrate |
| ذو قرابة | consanguinous |
| ذو قرنين | bicornate, bicornuate |
| ذو قطبين | bipolar |
| ذو مسكنين | bilocular, bipartite |
| ذو نواتين | binuclear |
| ذوّاب | soluble |
| ذوّابٌ في الشُّحوم | liposoluble |
| ذواتُ الجناحين | Diptera |
| ذواتُ الدَّم الحارّ | warm blooded animals |
| ذَوَبان | dissolution, solubility |
| ذوفان | anatoxine, toxoid |
| ذوفانٌ داخِليّ | endotoxoid |
| ذَوق | gustation, taste |
| ذوقيّ | gustatory |
| ذَؤُوب | soluble |
| ذَؤُوبٌ في الشُّحوم | liposoluble |
| ذؤوبيّة | solubility |
| ذِئْبَة | lupus |
| ذيفان | toxin |
| ذيفان – ترياق | toxin-antitoxin |
| ذيفانٌ خارجيّ | exotoxin |
| ذيفانٌ داخليّ | endotoxin |
| ذيفانٌ غَيْرَوِيّ | heterotoxin |
| ذيفانٌ متتق | anaphylotoxine |
| ذيفانٌ مِثْلِيّ | homeotoxin |
| ذيفانُ المصل | serotoxin |
| ذيفانٌ مِعَوِيّ | enterotoxin |
| ذيفانٌ مَناعِيّ | immunotoxin |
| ذيفانَمِيَّة | toxinemia |
| ذيفانيّ | toxinic |
| ذيفنة | toxigenicity |
| ذيل | tail |

## ر

| | |
|---|---|
| رأب (لاحقة) | -plasty |
| رَأْبُ الأَبْهَر | aortorrhaphy |
| رَأْبٌ أَجْنَبِيّ | xenoplasty |
| رأبُ الإحليل | urethroplasty |
| رأبُ الأذن | otoplasty |
| رأبُ الأقنيةِ اللُّعابيَّة | sialodochoplasty |
| رأبُ أمّ الدَّم | aneurysmoplasty |
| رَأْبُ الأَمْعاء | enteroplasty |
| رأبُ الأنف | rhinoplasty |
| رَأْبُ البَطْن | abdominoplasty |
| رأبُ البلعوم | pharyngoplasty |
| رأبُ البوّاب | pyloroplasty |
| رأبُ البوق | salpingoplasty |
| رأبُ الثَّدي | mammaplasty, mastoplasty |
| رأبُ الثَّرب | omentoplasty |
| رأبُ الجافية | duraplasty |
| رأبُ الجفن | blepharoplasty, tarsoplasty |
| رَأْبُ الجِلْد | dermatoplasty |

دواءٌ شامل panacea
دَواءٌ مُحَلّى confectio, confection
دُوَاد helminthiasis, vermination
دوادُ ممسوديّ nemathelminthiasis, nematosis
دُوَار vertigo
دُوّارة vortex TA, whorl
دُوّارةُ الشَّعر vortices pilorum TA
دُوّارةُ القلب v. cordis TA
دواريّ vertiginous
دَوَاعِمُ السِّنّ parodontium, peridentium, periodontium TA, peridental, periodontal, paradental
دَوَاعِي الاسْتِعْمال indications
دوالانيّ cirsoid
دواليّ varices, phlebectasia, varicose, varicosity
دواليّ (سابقة) varico-, cirso-
دواليُّ الشَّكل varicoid
دواليّة varicosity
دُوام dizziness, giddiness
دوائيّ medicinal, pharmacologic
دوائيّ (سابقة) pharmaco-
الدَّوائيّات pharmacology
الدَّوائيّاتُ البيطريّة zoopharmacology
دوبامين dopamine
دُوتيرُون deuton (= deuteron)
دَوْخَة dizziness
دودانيّ vermiculous, vermicular
دُودَة vermis, helminth, worm
دودةٌ حبليّة nematode
دودةٌ شصّيّة hookworm
دُودَةٌ طُفَيلِيَّة helminth
دودةٌ فتّاكة Necator
دودةٌ مَثْقُوبة fluke
دودةٌ مدوَّرة nematode
دودةٌ مسطَّحة flatworm

دُودَةٌ مَمْسودَة nematode
دوديّ helminthic, vermian, verminous, vermal
دوديُّ الشَّكل vermiform, vermicular
دَور period, stage
دَوَران circulation
دَوَرانُ الأَوعِيَةِ الدَّقيقَة microcirculation
دَوَرانيّ circulatory
دَورَة cycle, tour
دَورَق beaker
دَوْرَوِيّ cyclic
دَوْرَوِيّ (سابقة) cyclo-
دَوْرَوِيَّةُ المزاج cyclothymia
دَوْريّ periodic
دولاب wheel
دون (سابقة) sub-
دونَ الحادّ subacute
دونَ السَّريريّ subclinical
دونَ السَّواء subnormal
دونَ السَّوي subnormal
دونَ الشُّعور subconscious
دونَ المعيار substandard
دونَ المميت sublethal
الدّونوفانيّة Donovania
دُوَيْبّة vermin
دُوَيْبيّ verminous
دُوَيْرَة orbiculus TA
دُوَيْريّ orbicular
دِيال dialysis
دِيالٌ حائيّ vividialysis
دِيالٌ دمويّ hemodialysis
دِيالٌ كهربائيّ electrodialysis
الدِّيدانُ المدوَّرة Nemathelminthes
الدِّيدانُ المُسَطَّحة platyhelminthes
دَيْمَر dimer
دِيموغرافيّ demographic

ديناميكا الدَّم hemodynamics
ديناميكيّ dynamic
دينميّ dynamic
الدَّينميّات dynamics
الدَّينميّاتُ الدمويّة hemodynamics
الدَّينميّاتُ القلبيّة cardiodynamics
الدَّينميّاتُ الهوائيّة aerdynamics

## ذ

ذأب lupus
ذأبانيّ lupoid
الذّات self
ذاتُ الجنب pleurisy, pluritis
ذاتُ الجنبِ والرِّئة pleuropneumonia
ذاتُ الرَّأسين (عضلة) biceps
ذاتُ الرِّئة (إلتهابٌ رئويّ) pneumonia
ذاتويّة autism
ذاتيّ autologous
ذاتيّ (سابقة) auto-, idio-
ذاتيُّ التَّغذّي autotrophic
ذاتيُّ المناعة autoimmune
ذاتيُّ المَنْشَأ autogeneic, autogenous, autologous
ذاكِرَة memory
ذاكريّ mnemonic
ذانِبَة cercaria [pl. cercariae]
ذاهل stuporous
ذائبَة solute
الذّائقة gustation
الذُّبابة Musca, fly
ذبابة تسي تسي tsetse
الذُّبابةُ اللَّحِيمة Sarcophaga
ذُبَاح angina
ذُبَاحيّ anginal
ذبحانيّ anginoid
ذَبْحَة angina, angor

درد *edentia*
درداء edintulous
درديّ tartar
درز suture, sutara TA
درع shield
درقيّ (سابقة) thyreo-, thyro-
درقيّ قلبيّ thyrocardiac
درقيّ لاميّ *thyrohyal, thyrohyoid*
درقيّ لسانِ مزماريّ thyroepiglottic
درقيّ لسانيّ thyroglossal
درقيّ المفعول thyroactive
درقيّ المنشأ thyrogenic, thyrogenous
الدَّرَقيّة thyroid
درم *dental erosion*
دَرَنَة tubercle
درنيّ tubercular
دِرْهَم dram
درهميّ nummular
دروكٌ حيويًّا biodegradable
درياق antidote
الدُّريقة *parathyroid*
دُرَيقيّ parathyroidal
دريئة screen
دسام valvula TA
دساميّ valvular
دُسْتور code
دُسْتورُ الأَدْوِيَة pharmacopeia, dispensatory
دستوريّ official
دسر thrust
دَسَم fat
دَسِم fatty
دُشْبُذ callositas, callosity, callus
دِعامَة basidium, support
دَعَث malaise
دغدغة tickling
دغش obnubilation

دغموس fluorosis
دِفاع defense
دفعة impulse
دَفْق ejaculation, ejaculation
دفلى oleander
دقائقُ كيلوسيَّة chylomicrons
دِقَّة accuracy, beat
دقيق accurate, *minute*
دَقيقَة minute
دُقَيْقَةٌ شَحْمِيَّة lipomicron
دَكّ tamponment
دكتور doctor
دلاليّ semantic
دَلائِلُ إِرْشادِيَّة guidelines
دلك massage, tripsis
دلكُ اللِّثة ulotripsis
دَلِيْلٌ directory, guide, manual
دَم blood, haema, hema TA, sanguis TA
دم (سابقة) sangui-
دُماع dacryorrhea, epiphora
دِماغ brain, *encephalon* TA
دِماغٌ انتهائيّ telencephalon TA
الدِّماغُ الإنتهائيّ telencephalon TA
الدِّماغُ البدائيّ archencephalon
الدِّماغُ البصليّ myelencephalon
دِماغٌ بَيْنِيّ diencephalon
الدِّماغُ التالي metencephalon TA
دِماغٌ حَدِيْث neoencephalon
الدِّماغُ الشَّمِّيّ rhinencephalon
دِماغٌ مُتَوَسِّط mesocephalon, *mesencephalon* TA, *midbrain*
الدِّماغُ المقدَّم prosencephalon TA
الدِّماغُ المهاديّ thalamencephalon TA
الدِّماغُ المؤخَّر afterbrain, rhombencephalon TA
دِماغٌ مُوَسَّط (في الجنين) mesencephalon TA
دِماغِيّ cerebral
دماغيّ (سابقة) encephalo-
دمال furunculosis
دمعان *lacrimation*
دَمْعَة lacrima [pl. lacrimae], tear
دمعيّ lacrimal
دُمَّل furuncle
دُمَّلُ اللِّثَة parulis
دَمَلْمَف hemolymph
دُموج (الرَّأْسُ عِنْدَ الوِلادَة) *engagement* (of head in labour)
دمويّ hemic (heamic), sanguine, sanguineous, sanguinous
دمويّ (سابقة) hem (at)(o)-, haem (at)(o)-
دَمَوِيُّ المَنْشَأ hematogenous
الدَّمويّات hematology
الدَّمَوِيّاتُ المَناعِيَّة immunohematology
دنا DNA
دناز DNase
دنح plagiocephaly
دَنَف cachexia, cachexy
دنفيّ cachectic
الدُّنْيا minima [sing.minimum]
دنين buzz, hum
دِهان paint
دِهْليز *atrium* TA, vestibule, vestibulum TA
دهليزيّ vestibular
دهليزيٌّ إحليليّ vestibulo-urethral
دُهْن fat
دهنيّ fatty
دهنيّ (سابقة) steat-, stearo-, steato-
دَهُون lotio, lotion
دواء remedy, drug, medecine

داخلَ الجافية intradural
داخلَ الجدار intramural
داخلَ الجسم intracorporeal
داخلَ الجلد intracutaneous
داخلَ الجنبة intrapleural
داخلَ الحالب intra-ureteral
داخلَ الحجاج intraorbital
داخلَ الحنجرة intralaryngeal
داخلَ الحوض endopelvic, intrapelvic
داخلَ الخلايا intracellular
داخلَ الرَّحم intra-uterine
داخلَ الرُّغامى endotracheal
داخلَ الرِّئة intrapulmonary
داخلَ السَّحايا intrameningeal
داخلَ السَّرج intrasellar
داخلَ الشِّريان intra-arterial
داخلَ الصَّدر intrathoracic
داخلَ الصِّفاق endoperitoneal, intraperitoneal
داخلَ الصِّهريج intracisternal
داخِلَ العَضَل intramuscular
داخلَ العفج (الاثناعشريّ) intraduodenal
داخلَ العنق intracervical
داخلَ الغدَّة intraglandular
داخلَ الغشاء intramembranous
داخلَ الفصّ intralobar
داخلَ الفصيص intralobular
داخِلَ القِحْف endocranial, intracranial
داخلَ القراب intrathecal
داخلَ القصبة intrabronchial
داخلَ القلب intracardiac
داخلَ الكبد intrahepatic
داخلَ الكريّاتِ الحمر intraerythrocytic
داخلَ المحفظة intracapsular
داخلَ المشيمة intraplacental
داخلَ المعدة intragastric, introgastric
داخِلَ المِعَى enteral, enteric
داخلَ المفصل intra-articular
داخلَ المقلة intraocular
داخِلَ المَهْبِل intravaginal
داخلَ النُّخاع intramedullary
داخلَ النَّواة endonuclear
داخلَ الودج intrajugular
داخلَ الوريد endovenous, intravenous
داخِليّ interior, internal
داخليّ (لاحقة) end (o)-, ent (o)
داخِليُّ المَنْشَأ endogenetic, endogenic, endogenous, intrinsic
دارُ التَّوليد maternity
دارُ الحضانة crèche
دارَة circuit
الدّارج mode
دارِئة buffer
داعِر pornographic
داغِل intercurrent
دافِع motivation, motive
دافِعُ السُّعال bechic
دَالِيَّة deltoid, varix
دامِل consolidant
دانٍ، داني proximal, proximalis TA
دائِرَة circulus TA [pl. circuli]
دائريّ circular, circulus
دائم permanent
دايْن dyne
دُباق gliosis
دُباقٌ عَصَبِيّ neurogliosis
دُبال humus
دبس molasses
دبغ tanning
دِبْقٌ عَصَبِيّ glia, neuroglia
دِبْقٌ قَلِيْلُ التَّغَصُّن oligoglia
دبقوم، ورمٌ دِبقيّ angioglioma, gliocytoma, glioma, glioneuroma, neuroglioma, fibroglioma
دبقوميّ gliomatous
دبقيّ glial
دبقيٌّ عضليّ myoglial
دَبْل bubo
دبلوم diploma
دبليّ bubonic
دبّوس pin
الدَّبّوسيَّة Claviceps
دبيل bubonulus
دُبَيلَة (تَجَمُّعٌ قَيحيٌّ في جَوفٍ) empyema
دجّال charlatan, quack
دَجْتَلَة digitalization
دَجَل quackery
دحس tamponade
دحسة tampon
دخان smoke
دَخْل intake
دُخْنِيّ miliary
الدُّخنيَّة miliaria
الدُّخنيَّةُ البلُّوريَّة sudamina
الدُّخنيَّةُ الحمراء miliaria rubra
دخولُ المستشفى hospitalization
دخيناتُ الوليد milia neonatorum
دُخَيْنَة milium [pl. milia], whitehead
درُّ اللَّبن lactation
درء buffering
دِرَاسَةُ البَصَمات dactylography
دِرَاسَةُ علمِ التَّصَحُّح hygiology, hygieology
دُراق goiter, goitre, thyrocele
دَرَجَة degree
دَرَجَةُ التَّبَعْثُر dispersity
درجةُ الحرارة temperature

داءُ الخطماوات trombiculiasis
داءُ الخيطيّات filariasis
داءُ الدِّيْدَانِ المَمْسُوْدَة nematodiasis, nematodosis, nematosis
داءُ الذُّرة zeism
دَاءُ الرُّتُوْج diverticulosis
داءُ الرَّشّاشِيّات aspergillomycosis, aspergillosis
داءُ الرِّيكتسيّات rickettsisosis
داء الساركومة sarcoidosis
داءٌ سَرَطانِيٌّ مُنْتَشِر carcinomatosis
داءُ السُّرميّات enterobiasis
داءٌ سريبروزيديّ cerebrosidosis
داءٌ سستينيّ cystinosis
داءُ السَّلائِل polypoidosis
داءُ السَّلمونيلات salmonellosis
داءُ السَّليلات polyposis
داءُ السَّهميّات toxocariasis
داءُ السَّيلان blennorrhagia, blennorrhea, gonorrhea
داءُ الشَّراطِيّات cestodiasis, taeniasis, teniasis
داءُ الشَّصّيّات uncinariasis
داءُ الشَّعْرَوِيّات trichophytosis
داءُ الشَّعريّاتِ المبوّغة sporothricosis
داءُ الشَّعرينات trichinelliasis, trichinellosis, trichiniasis, trichinosis
داءُ الشُّعَيّات actinomycosis
داءُ الشَّوكَميبات acanthamebiasis
داءُ الشِّيغلات shigellosis
داءٌ صِباغِيٌّ دَمَوِيّ hemachromatosis, hematochromatosis
داءُ الصَّفَر ascariasis, ascaridiasis, ascaridosis, ascariosis
داءٌ عُداريّ hydatidosis, echinococcosis
داءٌ عُدَاريٌّ عظميّ osteohydatidosis

داءُ عديداتِ السُّكريدِ المخاطيَّة mucopolysaccharidosis
داءُ العُصَيّاتِ القَولونيَّة colibacillosis
داءٌ عَصِيْدِيٌّ مُنْتَشِر atheromatosis
داءُ العَطائِف campylobacteriosis
داءُ العَلَق hirudiniasis
داءٌ عُلَّيقيّ pian, yaws, frambesia
داءٌ غليكوجينيّ glycogenosis
داءُ الغوّاص aerobullosis
داءُ الفخريّات wuchereriasis
داءُ الفطورِ الشَّعريَّة trichophytosis
داءُ الفيل elephantiasis
داءُ الفيلاريّات filariasis
داءُ القربيّات balantidiasis
داءُ القُلاعِيّ aphthosis
داءُ القَمْل phthiriasis
داءُ كلابيَّةِ الذَّنب onchocerciasis
داءُ الكَلَب rabies
داءُ اللَّبودِيّات ixodiasis, ixodism
داءُ اللَّمْبِلِيّات lambliasis, lambliosis
داءُ اللَّولبيّات treponematosis
داءُ اللِّيشمانِيّات leishmaniasis, leishmaniosis
داءُ المُبَيِّضات candidiasis, candidosis, moniliasis
داءُ المُتَحَوِّلات entamebiasis
داءُ المُتَفَطِّرات mycobacteriosis
داءُ المتكيِّساتِ الرِّئويَّة pneumocystosis
داءُ المُتَماديات acladiosis
داءُ المثقبيّاتِ trypanosomiasis, trypanosomosis
داءُ المثقوبات tramatodiasis
داءُ المُسْتَخفيات cryptococcosis, torulosis
داءُ المسلَّكات trichuriasis, trichocephaliasis
داءُ المشعَّرات trichomoniasis

داءُ المُشْوِكات echinococciasis, echinococcosis, hydatidosis
داءُ مشوكاتِ الرَّأس acanthocephaliasis
داءُ مشوكاتِ الفم echinostomiasis
داءٌ مِغراويّ collagenosis
داءُ المَفْطورات mycoplasmosis
داءُ المقوَّسات toxoplasmosis
داءُ المكفَّنات sparganosis
داءُ المَلْقُوّات Ancylostomiasis, ankylostomiasis
داءُ المنشقّات (البلهاسيات) schistosomiasis
داءُ المنطقة zona
داءٌ موسينيّ mucinosis
داءٌ نَشَوانيّ amyloidosis, amylosis
داءُ النَّغَف myiasis, myiosis
داءُ النَّوسجات histoplasmosis
داءُ النُّوكارْدِيّات nocardiasis, nocardiosis
داءُ هجرةِ اليرقات larva migrans
داءُ الهَلْوَسَةِ hallucinosis
داءٌ هيموسيدرينيّ hemosiderosis
داءُ اليَرْسَنِيّات yersiniosis
داحس felon, panaris, paronychia, whitlow, pernionychia, peridontoclasia
داحسيّ paronychial
داخل (سابقة) intra-, intro, endo-
داخلَ الإحليل endo-urethral, intraurethral
داخِلَ الأَدَمَة intradermal, intradermic
داخلَ الأنف endonasal
داخلَ الأوعية intravascular
داخلَ البطن intra-abdominal
داخلَ البطين intraventicular
داخلَ التَّجويف intracavitary

| Arabic | English |
|---|---|
| خماسيُّ الشَّرف | quinquecuspid |
| خمج، عدوى | infection |
| خمج (عدوىٰ) إضافيَّة | superinfection |
| خمج (عدوىٰ) الدَّم بالسّحائيّات | meningococcemia |
| خمج (عدوىٰ) ذاتيَّة | autoinfection |
| خمجيّ (عَدْوائي) | infectious, infective |
| خمر | vinum |
| خِمْس | quintan, quintana |
| خَمَل | fimbria TA, fringe |
| خُمُوْل | apathy, apatitc, apathism |
| خَميرَة | yeast |
| خميريّ (سابقة) | zymo- |
| خنازير | scrofula |
| خُناق | diphtheria, diphtheritis |
| خناقٌ كاذب | pseudodiphtheria |
| خناقانيّ | diphtheroid |
| خُنَّة | hyponasality, nasality |
| خُنْثَوِيّ | androgynous, androgynus |
| خنثىٰ | hermaphrodite, intersex |
| خنثىٰ كاذبة | androgyne |
| خنخنة | rhinolalia |
| خندق | trench |
| خنزيريّ | porcine |
| خنق | strangulation |
| خُنوثَة | hermaphrodism, hermaphroditism, hermaphroditismus, gynanthropism, intersexuality |
| خنوثةٌ أنثويَّةٌ كاذبة | gyrandrism |
| خنوثةٌ كاذبة | androgyny, pseudohermaphrodism |
| خُوارِزْمِيَّة | algorithm |
| خَوَث | splanchnoptosis |
| خوذَة | galea TA |
| خَوَص | enophthalmos, enophthalmus |
| خُوط | hypha [pl. hyphae] |
| خَوف | fear |
| خي مربع (إحصاء) | chi-square |
| خِيَار | option |
| خياطة | suture |
| خِياطَةُ العَصَب | neurosuture |
| خيبة | frustration |
| خيبةُ الملقط | failed farceps |
| الخيشوم | nasopharynx, rhinopharynx, gill |
| خيشوميّ | nasopharyngeal, rhinopharyngeal, branchial |
| خَيط | filament, filamentum [pl. flamenta], filum TA [pl. fila], thread, strand, suture |
| خَيطٌ جراحِيّ | catgut |
| خَيْطٌ سِنِّيّ | floss |
| خَيطٌ عَصَبِيّ | neurofilament |
| خيطٌ محوريّ | axoneme |
| خيطٌ موتِّر | tonofilament |
| خيطان | hyphae |
| خيطيّ | filamentous |
| خيطيُّ الشَّكل | filiform |
| الخيطيَّة | Filaria |
| خَيَف | heterophthalmia |
| الخيفانة | Heterophyes |
| خَيلِيّ | equine |
| خَيْمَة | tent, tentorium TA |
| خَيمَر | chimaera, chimera |
| خَيمَرِيَّة | chimerism |
| خيميّ | tentorial |
| خُيَيط | microfilament |
| الخييطيّات | microfilaria |

## د

| Arabic | English |
|---|---|
| داء | disease, mal, maladie, sickness, mal, morbus |
| داء (لاحقة) | -asis, -isasis, -osis |
| داءُ الاخضرار | chlorosis |
| داءُ الأَسْبَسْت | asbestosis |
| داءُ الأُسْطُوانِيّات | angiostrongyliasis, strongyloidiasis, strongylosis |
| داءٌ أسود | kala-azar |
| داءُ الأُقْصُورات | oxyuriasis |
| دَاءُ الأَمْيانت | asbestosis |
| داءُ الأَميبات | amebiasis, amebosis, amebiosis, amoebiasis |
| داءُ الأنكلستومات | Ancylostomiasis, ankylostomiasis |
| داءُ الأَوْرَام البِطَانِيَّة | endotheliomatosis |
| داءُ الأَوْرَام البِطَانِيَّةِ العَضَلِيَّةِ المُخَطَّطَة | endotheliorhabdomyoma |
| داءُ الأَوْرَام البِطَانِيَّةِ العَضَلِيَّةِ المَلْسَاء | endotheliomyoma |
| داءُ الأَوْرَام الظِّهَارِيَّةِ المُنْتَشِرَة | epitheliomatosis |
| داءُ الباسْتُورِيلات | pasteurellosis |
| داءٌ ببغائيّ | psittacosis |
| داءُ البرتونيلات | bartonellosis |
| داءُ البروسيلات | brucellosis |
| داءُ البريليوم | berylliosis |
| داءُ البَرِيمِيَّات | leptospirosis |
| داءٌ بطانيّ | endotheliosis |
| داءُ البِلْهارْسِيَّات | schistosomiasis, bilharziasis, bilharziosis |
| داءُ البَوَائِغ | sporozoiasis |
| داءُ البُورَلِيَّات | borreliosis |
| داءُ التِّنِّينات | dracontiasis, dracunculiasis, dracunculosis |
| داءُ جانِبِيَّةِ المَناسِل | paragonimosis |
| داءُ الجِرِّيّات | anguillosis, anguilluliasis, anguillulosis |
| داءُ الجياردِيّات | giardiasis, lambliasis |
| داءُ الحَلَم | acariasis, acaridiasis, acarinosis, acariosis |

| Arabic | English |
|---|---|
| خلفيٌّ سفليّ | postero-inferior |
| خلفيٌّ صدغيّ | posterotemporal |
| خلفيٌّ علويّ | posterosuperior |
| خلفيُّ القذال | occipitiposterior |
| خلفيٌّ ناصف | posteromedian |
| خلفيٌّ وحشيّ | postero-external, posterolateral |
| خلفيًّا | retard |
| خِلْقِيّ | congenital, inborn, genetic |
| خلل | mal |
| خَلَل (سابقة) | dys- |
| خَلَلُ الأَدَاء | dysfunction, dyspraxia |
| خَلَلُ الإرادَة | dysboulia |
| خَلَلُ الاسْتِقْلاب | dysbolism |
| خَلَلُ الانكسار | ametropia |
| خَلَلُ الأَيْض | dysbolism |
| خَلَلُ البِنْيَة | dysmorphism |
| خَلَلُ التَّآزُر | dyssynergia, dyssynergy, dyssynergism |
| خَلَلُ تَخَلُّقِ المَيَالين | dysmyelination |
| خَلَلُ التَّسْمِيَة | dysnomia |
| خَلَلُ التَّعرُّق | dyshidrosis |
| خَلَلُ التَّعَظُّم | dysosteogenesis, dysostosis |
| خَلَلُ التَّقَرُّن | dyskeratosis |
| خَلَلُ التَّكَوُّن | dysgenesia, dysgenesis |
| خَلَلُ التَّناظر | dyssymetry |
| خَلَلُ تناوبيَّةِ الحركات | dysdiadochokinesia |
| خَلَلُ التَّنَسُّج | dysplasia |
| خَلَلُ التَّوازُن | dysequilibrium, unbalance |
| خَلَلُ التَّوتُّر | dystonia |
| خَلَلُ التَّوَتُّرِ العَضَلِيّ | dysmyotonia |
| خَلَلُ التَّوَضُّع | dystopia, dystopy |
| خَلَلُ الحِسَاب | dyscalculia |
| خَلَلُ الذَّوق | dysgeusia |
| خَلَلُ رؤيةِ الألوان | dyschromatopsia |
| خَلَلُ السَّمْع | dysacousia |
| خَلَلُ الشَّحمانيَّة | dyslipoidosis |
| خَلَلُ الشَّمّ | dysosmia |
| خَلَلُ الضَّغطيَّة | dysbarism |
| خَلَلُ غاما غلوبينِ الدَّم | dysgammaglobulinemia |
| خَلَلُ القِراءَة | dyslexia |
| خَلَلُ القياس | dysmetria |
| خَلَلُ الكتابة | dysgraphia |
| خَلَلُ الكَلام | dysphasia |
| خَلَلُ المنطق | dyslogia |
| خَلَلُ النُّطق | dyslalia, dysphrasia |
| خَلَلُ النَّظْم | dysrhythmia |
| خَلَلٌ وظيفيّ | dysfunction, malfunction |
| خلم | suet, sevum |
| خلّون | acetone |
| خَلَوِيّ | cellular, cytologic |
| خلويّ (سابقة) | cyto-, cyt- |
| خلويّ (لاحقة) | -cyte |
| خلويّات | cytology |
| خَلَوِيَّة | cellularity, cellulosity |
| خلّيّ | acetic |
| خَلِيَّة | cell, cella TA [pl. cellae], cellula TA [pl. cellulae], cellule |
| خَلِيَّةٌ أَرومِيَّة | blastocyte |
| خليَّةٌ إسفنجيَّة | spongiocyte |
| خليَّةٌ بدائيَّة (للغدد التناسلية) | archigonocyte |
| خليَّةٌ بدينة | mastocyte |
| خليَّةٌ بيضيَّة | ovocyte, oocyte |
| خليَّةٌ توتيَّة | thymocyte |
| خَلِيَّةٌ جِنْسِيَّة | gonocyte |
| خليَّةٌ حَمِضة | acidocyte |
| خليَّةٌ دبقيَّة | spongiocyte |
| خليَّةٌ دبقيَّةٌ قليلةُ التَّغصُّن | oligodendroglia |
| خَلِيَّةٌ دُبَيْقِيَّة | microgliacyte |
| خَلِيَّةٌ دَمْعِيَّة | dacryocyte |
| خليَّةٌ رَجْلاء | podocyte |
| خَلِيَّةٌ شَائِكَة | echinocyte, burr cell |
| خَلِيَّةٌ شَبَكِيَّة | reticulocyte |
| خَلِيَّةٌ شَحْمِيَّة | lipocyte |
| خليَّةُ العصبون | cyton |
| خَلِيَّةٌ عَضَلِيَّة | myocyte |
| خليَّةٌ غاذيَّة | trophocyte |
| خليَّةٌ غدِّيَّة | adenocyte |
| خَلِيَّةٌ غُضْروفِيَّة | chondrocyte |
| خليَّةٌ كبديَّة | hepatocyte |
| خَلِيَّةٌ لِيفِيَّة | fibrocyte |
| خَلِيَّةٌ مُخاطِيَّة | mucocyte, myxocyte |
| خَلِيَّةٌ مِعَوِيَّة | enterocyte |
| خليَّةٌ ملاطيَّة | cementocyte |
| خليَّةٌ مِلانيَّة | melanocyte |
| خليَّةٌ مناعيَّة | immunocyte |
| خليَّةٌ مُنَوَّاة | karyocyte |
| خليَّةٌ نجميَّة | astrocyte |
| خليَّةٌ نطفيَّة | spermatocyte |
| خليَّةٌ نطفيَّةٌ أوّليَّة | spermiocyte |
| خليَّةٌ نطفيَّةٌ ثانويَّة | prespermatid |
| خَلِيَّةٌ وَحْمِيَّة | nevocyte |
| خليجٌ دمعيّ | lacrimal bay |
| خليط | cocktail |
| خَلِيْطَة | alloy |
| خليف | negative |
| خليفة (سابقة) | meta- |
| خليفةُ الذّانبة | metacercaria |
| خليفةُ المضرَّجة | metarubricyte |
| خليفةُ النِّقويَّة | metamyelocyte |
| خلِّين | khellin |
| خماسيّ (سابقة) | pent-, penta-, quinque- |
| خماسيُّ التَّكافؤ | pentavalent, quinquevalent |
| خُماسِيُّ الحَدَبات | quinquetubercular |
| خُماسِيُّ الحَلَقَة | pentacyclic |

خشكريشة — eschar
خشم — ozena
خَشِن — coarse, rough
خِصَاء — castration, eunuchism
خصر — waist
خُصْمَبيض، خُصْيَةٌ مَبيضِيَّة — ovariotestis, ovotestis
خصوانيّة — testoid
خُصوبَة — fertility
خُصُوبِيَّة — fecundity
خُصُوصِيَّة — privacy
خصويّ — orchidic, orchitic, testicular
خصويّ (سابقة) — orchido-, orchi-, orchio-
خَصِيّ [ج: خِصْيان] — eunuch
خصيب — fertile
خُصْيَة — orchis TA, testicle, testis TA, testiculus
خُصْيَةٌ مَبيضِيَّة — ovariotestis (= ovotestis)
خضابُ الدَّم — hemoglobin
خضابيمّيّة — hemoglobinemia
خضار — vegetable
خضرة — green
خضروم — chloroma
خَطّ — line, linea TA [pl. lineae]
خَطُّ الاسْتِواء — equator TA
خطٌّ بيانيّ — graph, diagram
خَطُّ الطُّول — meridianus TA [pl. meridiani]
خَطَأ — error
خُطَّاف — tenaculum
خُطَّة — plan
خَطَر — danger, risk
خَطَل (سابقة) — para-
خَطَلُ التَّقَرُّن — parakeratosis
خَطَلُ التَّلَفُّظ — paralalia
خَطَلُ السَّمع — paracystic
خَطَلُ الشَّمّ — parosmia
خَطَلُ القراءة — paralexia
خَطَلُ الكتابة — paragraphia
خَطَلُ المنطق — paralogia
الخطماء — Trombicula
الخطماوات — Trombiculidae
خطوة — step
خَطُّوْل — meridianus TA [pl. meridiani]
خطّيّ — linear
خَطير — dangerous
خفّ — boot
خفّةُ الأعراض — abatement
خفّةُ الشَّعر — oligotrichia, oligotrichosis
خَفَقان — palpitation
خُفوق — flapping
خفيّ — occult
خفيّ (سابقة) — crypt(o)-
خفيُّ المنشأ — cryptogenetic, cryptogenic
خلّ — acetum, vinegar
خلاء — vacuum
خُلابَة — chelate
الخلاص — afterbirth
خُلاصَة [ج: خُلاصات] — extract, extractum
خَلّاط — blender, mixer
خِلَالٌ [ج: أخِلَّة] — interstice, interstitium
خُلَال — ketosis
خِلَالَ (سابقة) — trans-
خلالَ الاثناعَشَريّ — transduodenal
خلالَ الإحليل — transurethral
خلالَ البشرة — transepidermal
خلالَ الجدار — transparietal
خلالَ الجلد — percutaneous
خلالَ الجنبة — transpleural
خلالَ الحاجز — transseptal
خلالَ الحجاج — transorbital
خلالَ الصَّدر — transthoracic
خلالَ الصِّفاق — transperitoneal
خلالَ العجز — transsacral
خلالَ القشرة — transcortical
خِلالُ اللَّوحَتَين — diploe TA
خلالَ المثانة — transvesical
خلالَ المشيمة — transplacental
خلالَ المهبل — transvaginal
خِلاليّ — interstitial
خَلْب — chelation
خَلَّة — trait
خِلْط — humor
خلطيّ — humoral
خَلْع — dislocatio, dislocation, luxatio, luxation
خلعٌ جزئيّ — subluxation
خلعُ المفصل — abarticulation
خَلْفَ (سابقة) — retro-, post-
خَلْفَ الأعور — retrocecal
خَلْفَ الأنف — postnasal
خَلْفَ البصلة — retrobulbar
خَلْفَ البلعوم — retropharyngeal
خَلْفَ الرَّحم — retrouterine
خَلْفَ الصِّفاق — retroperitoneal
خَلْفَ العقدة — postganglionic
خَلْفَ القصّ — retrosternal
خَلْفَ المريء — postesophageal
خَلْفَ المقلة — retrobulbar
الخُلْفَة — negativism
خَلْفِيّ — posterior TA
خلفيّ (سابقة) — postero-, opistho-
خلفيٌّ أماميّ — posteroanterior
خلفيٌّ إنسيّ — postero-internal
خلفيٌّ إنسيّ — posteromedial
خلفيٌّ جداريّ — posteroparietal

خاصّ بزمرةٍ معينة group-specific
خاصّ بنوعٍ معين species-specific
خاصَّة character
خاصَّةٌ شعريَّة capillarity
خاصِرَة flank, latus TA
خاصِّيَّة characteristic
خاطف fulminating, fulminant
خَافٍ latent
خافِض depressor
خافِضُ الضَّغط hypotensive, antihypertensive
خافِضٌ لكُولِسْتِرُولِ الدَّم anticholesteremic, anticholesterolemic, antihypercholesterolemic
خَال mole
خالٍ منَ الملح salt-free
خالِب chelator
خالص pure
خامّ crude, raw
خامج، عدوائي infective
خامِسُ التَّوائِم quintuplet
خامِل apathic, inert
خانق asphyxiant, suffocant
خانقُ الذِّئب aconit
خانوق croup
خانوقيّ croupous
خَبائَة malignancy
خبّازَى mallow
خبايا cryptae
خبب gallop
خِبْرَة experience
خَبْن deletion
خبنٌ صبغيّ deletion of chromosome
خَبِيء crypt
خَبِيء (سابقة) crypt(o)-
خَبيث malignant
خَبير expert
خبيرٌ بالبصريّات opticist
خَبيئَة crypta TA [pl. cryptae]
خبيئيّ cryptic
خِتان circumcision, prepucectomy, phimosiectomy
ختانُ الأنثى clitoridotomy
خُثار thrombosis
خُثَارٌ كَهرَبِيّ electrothrombosis
خُثارٌ وَريدِيّ phlebothrombosis
خثاريّ thrombotic
خثرانيّ thromboid
خَثْرَة coagulum [pl. coagula], thrombus, microthrombus
خثريّ (سابقة) thrombo-
خثرين thrombin
خَثْلَة hypogastrium TA
خثليّ hypogastric
خثور coagulable
خثوريَّة coagulability
خَدّ cheek, mala TA
خداج prematurity
خَدَر anesthesia
خَدَرُ الأطراف acroanesthesia
خَدَرٌ شِقِّيّ hemianesthesia
خَدَرٌ موضّع toponarcosis
خَدِّيّ genal, malar
خَديج premature, preterm
خُذ recipe
خذامة metamorphopsia
خُراج abscess, abscessus, apostema
خُراجَة abscess, abscessus, apostema
خراطينيّ lumbricoid
الخراطينيَّة Lumbricus
خربق veratrum
خرخرة rale
خردل mustard
خرزة bead
خرس mutism
خَرَف athymia, dementia
خروج discharge, emission
خروس primigravida
الخروع Ricinus
خرِّيج graduate
خريطة map
خِزافَة ceramics
خزافةُ الأسنان ceramodontics
خزامة seton
خِزانَة cabinet
خَزَب dropsy, edema
خزر exotropia
خِزْعَة biopsy
خزف ceramics
خَزَل paresis
خزلٌ أحاديّ monoparesis
خَزَلُ الأمْعاء enteroparesis
خَزَلٌ سُفْلِيّ paraparesis
خَزَلٌ شِقِّيّ hemiparesis
خزلٌ وعائيّ vasoparesis
خزلاء paretic
خزليّ paretic
خُشَّاء mastoid
خشّاءٌ صخريّ otocranium
خشارة (تقشر الجلد) slough, sphacelus, eschar
خُشَاف compote
خشام anosmia
خشاميّ anosmic
خشائن roughage
خشّائيّ mastoidal
خشّائيٌّ صدغيّ mastoparietal
خشّائيٌّ قذاليّ masto-occipital
خشبيّ ligneus
خشبيّ (سابقة) xylo-
الخشخاش papaver

| Arabic | English |
|---|---|
| حَوْلَ القمَّة | periapical |
| حَوْلَ الكبد | perihepatic |
| حَوْلَ الكلوة | perinephric, perinephrium, perirenal |
| حَوْلَ اللَّوزة | peritonsillar |
| حَوْلَ المحارة | periconchal |
| حَوْلَ المحفظة | pericapsular |
| حَوْلَ المحور | periaxial |
| حَوْلَ المركز | pericental |
| حَوْلَ المستقيم | perirectal |
| حَوْلَ المعدة | perigastric |
| حَوْلَ المفصل | periarticular, circumarticular |
| حَوْلَ الملاط | pericementum |
| حَوْلَ النَّواة | perinuclear |
| حَوْلَ الوعاء | perivascular |
| حَوَلِيّ | strabismic |
| حُؤُول | metaplasia |
| حُؤُولٌ غضروفيّ | chondrometaplasia |
| حُوَيْجِز | septulum [pl. septula] |
| حويصلة | vesicula, vesicle |
| حويصلةٌ سمعيَّة | otocyst |
| حويصلةٌ عرقيَّة | sudamen |
| حويصلةٌ مَنويَّة | spermatocyst |
| حويصليّ | vesicular |
| حويصليٌّ أنبوبيّ | vesiculotubular |
| حويصليٌّ بثريّ | vesiculopustular |
| حويصليٌّ حطاطيّ | vesiculopapular |
| حويصليُّ الشَّكل | vesiculiform |
| حويصليٌّ طبليّ | vesiculotympanic |
| حويصليٌّ قصبيّ | vesiculobronchial |
| حويصليٌّ كهفيّ | vesiculocavernous |
| حويضيّ (سابقة) | pyelo-, pyel- |
| حوين | animalicule |
| حيّ | live, organism |
| حيٌّ مجهريّ | microbe, microorganism |
| حياة | life, vita |
| حياةٌ معلَّقة | suspended animation |
| حياتيّ | vital |
| حِياط | contour |
| حيَّة | snake |
| حَيد | torus TA |
| حيديّ | toric |
| حَيِّز | compartment, spatium TA [pl. spatia], space, diastema TA [pl. diastemata] |
| حيِّزيّ | spatial |
| حَيْض | menorrhea, menses, menstruation |
| حَيْضٌ خفيّ | cryptomenorrhea |
| حَيْضٌ لاإباضي | anovulomenorrhoea |
| حيضيّ | menstrual |
| حيهوائيّ | aerobe |
| الحيهوائيَّة | aerobiosis |
| حَيَوان | animal |
| حَيَوانٌ أَوَّلِيّ | protozoon [pl. protozoa] |
| حيوانٌ بوغيّ | sporozoite, zygotoblast |
| حَيَوانٌ طُفَيلِيٌّ جَوَّانِيّ | entozoon [pl. entozoa] |
| حَيَوانٌ مِجْهَرِيّ | microzoon [pl. microzoa] |
| الحيواناتُ الأوالي | protozoa |
| حَيَوَانَاتُ المِنْطَقَة | fauna |
| حيوانيّ | animal |
| حيوانيّ (سابقة) | zoo- |
| حَيَوانِيُّ المَصْدَر | zoonotic, zoogenous |
| حيوانيُّ المنشأ | zoogenous |
| حَيَوائِيّ | aerobe, aerobic |
| حيود | tori |
| حيويّ | biological |
| حيويّ (سابقة) | bio- |
| الحيويّاتُ الخلويَّة | cytobiology |
| الحيويّاتُ القرِّيَّة | cryobiology |
| حيويَّة | vitality |
| حُيَيد | torulus TA |
| حييداتُ اللَّمس | toruli tactiles TA |

## خ

| Arabic | English |
|---|---|
| خاتم | seal |
| خادِرَة | chrysalis, pupa |
| خادع | artifact |
| خادعة | artefact |
| خارج (سابقة) | extra- |
| خارجَ الأوعِيَة | extravascular |
| خارجَ البُطَين | extraventricular |
| خارجَ الجافية | extradural |
| خارجَ الجسم | extracorporeal |
| خارجَ الجنبة | extrapleural |
| خارجَ الخلايا | extracelllar |
| خارجَ الخَلِيَّة | extracellular |
| خارجَ الرَّحم | extra-uterine |
| خارجَ الصِّفاق | extraperitoneal |
| خارجَ عُنُقِ الرَّحِم | exocervix |
| خارجَ القصبة | extrabronchial |
| خارجَ القلب | extracardial |
| خارجَ الكبد | extrahepatic |
| خارجَ المحفظة | extracapsular |
| خارجَ المفصل | extra-articular |
| خارجَ المقلة | extra-ocular |
| خارجَ النَّواة | extranuclear |
| خارجَ الهرميَّة | extrapyramidal |
| خارجًا (سابقة) | extro- |
| خارجةٌ منَ الشَّعرة | ectothrix |
| خارِجِيّ | extrinsic, external, exterior |
| خارجيّ (سابقة) | ex(o)-, extro, ecto- |
| خارجيُّ الإفراز | ecrine, exocrine |
| خارِجِيُّ المَنْشَأ | ectogenic, ectogenous, exogenetic, exogenic, exogenous |

حمضٌ أمينيّ aminoacid
حَمِضَة acidocyte, acidophil, oxyphil, eosinophil
حمضمين aminoacid
حمضمينيَّة amino-acidemia
حمضيّ acid, acidic
حِمْل load
حَمْل cyesis, conception, gestation, gravidism, graviditas, gravidity, pregnancy, tesis
حَمْلٌ بوقيّ salpingocyesis
حَمْلٌ كاذب pseudogestation, pseudocyesis, pseudopregnancy
حملٌ مبيضيّ ovariocyesis
حملٌ مشبَّه pseudocyesis, pseudoprecynancy
حِمْلاج blowpipe
حَمَلان convection
حملقة gaze, stare
حموضة acidity
حَمول suppository
حُمَّوِيّ febrile, pyrexial, viral
حُمَّى fever, febris, pyrexy, pyrexia
حُمَّى الدَّنْج dengue
حمّىٰ قرمزيَّة scarlatina
حمّىٰ قلاعيَّة foot and mouth disease
حمّىٰ مجهولةُ المنشأ F.U.O.
حُمِّيّ febrile, pyrexial
حَميد benign, innocent
الحُمَيراء rosella, rubella
حنّاء henna
حَنْجَرَة larynx TA [pl. larynges]
حنجريّ laryngeal
حنجريّ (سابقة) laryngo-
حنجريٌّ رغاميّ laryngotracheal
حنظل colocynth
حنف talipes
حنفٌ عقبيٌّ أجوف calcaneocavus
حنفٌ عقبيٌّ روحيٌّ أجوف calcaneovalgocavus
حنفُ القدم clubfoot
حنفُ اليد clubhand, talipomanus
حَنَك palate, palatum TA, uraniscus
حَنَكيّ palatine, palatal
حنكيّ (سابقة) urano-, uranisco-, palato-
حَنَكيٌّ أنفيّ palatonasal
حَنَكيٌّ بلعوميّ palatopharyngeal
حَنَكيُّ الشَّكل palatiform
حَنَكيٌّ فكِّيٌّ علويّ palatomaxillary
حَنَكيٌّ لسانيّ palatoglossal
حنونيّ pial
الحنونيَّةُ الدِّبقيَّة pia-glia
الحنونيَّةُ العنكبوتيَّة pia-arachnoid
حَنْيَة bend, curvatura TA
حواجز septa TA
حوالي para-
حوالي (دواعمُ) السِّنّ peridentium
حوالي الرَّحم parametric
حوالي الشَّرج parasellar
حوالي الولادة perinatal
حَوْجَلَة flask
حوراء nymph
حوص blepharophimosos, blepharostenosis
حَوْصَلَة vesica TA
حَوْض pelvis TA
حَوضِيّ pelvic
حوضيٌّ فخذي pelvifemoral
حَوف limbus TA [pl. limbi]
حُوفِيّ limbal, limbic
الحوق corona glandis penis TA
حَوَل squint, strabismus, tropia
حَوَلٌ إنسيّ esotropia
حَوَلٌ تحتانيّ hypotropia
حَوَلٌ تدويريّ cyclotropia
حَوَلٌ تدويريٌّ خارجيّ excyclotropia
حَوَلٌ تدويريٌّ داخليّ escocyclotropia
حَوَلٌ خارجيّ exotropia
حَوَلٌ داخليّ esotropia
حَوَلٌ سُفْلِيٌّ مُسْتَقِرّ catotropia
حَوَلٌ فوقانيّ hypertropia
حَوَلٌ كاذب pseudostrabismus
حَوْلَ (سابقة) peri-, circum-
حَوْلَ الأذن periauricular
حَوْلَ الأُذَيْن periauricular
حَوْلَ البابيّ periportal
حَوْلَ البطانةِ العصبيَّة periependymal
حَوْلَ البوّاب peripyloric
حَوْلَ البؤرة perifocal
حَوْلَ التّاج pericoronal
حَوْلَ الجافية peridural
حَوْلَ الحجاج periorbital
حَوْلَ الخليَّة pericellular
حَوْلَ الرَّحم parmaetrium
حَوْلَ الرُّغاميٰ peritracheal
حَوْلَ الزّائدة periappendicular
حَوْلَ السِّن peridental, periodontal, paradental
حَوْلَ الشَّرج perianal, circumanal
حَوْلَ الشّريان periarterial
حَوْلَ الطِّحال perisplenic
حَوْلَ العصب perineural
حَوْلَ العين periocular, circumocular
حَوْلَ الغدَّة periganglionic
حَوْلَ الفقار perivertebral
حَوْلَ الفم perioral, circumoral
حَوْلَ القرنيَّة pericorneal, circumcorneal
حَوْلَ القصبة peribronchial
حَوْلَ القصيبة peribronchiolar

حقّيٌ عجزيّ cotylosacral

حقيقيّ true

حقيقيٌ (سابقة) eu-

حَقيقيُّ النَّواة eucaryon, eucaryote, eucaryotic, eukaryon, eukaryote, eukaryotic

حكّ itching

حُكاك prurigo

حِكّة pruritus

حكم judgement

حكّيّ prutitic

حلّ lysis

حَلٌّ إسْوِيّ isolysis

حلُّ التَّشنُّج spasmolysis

حلُّ الحصى litholysis

حلُّ الخليَّة cytolysis

حلُّ الدَّم hemolysis

حلُّ العظم osteolysis

حلُّ القمَّة apicolysis

حلُّ اللِّحاظ cantholysis

حلُّ المفصل arthrolysis

حلُّ الموق cantholysis

حلُّ النُّطَيقة zonulolysis

حَلأ herpes

حلأٌ منطقيّ، حلأٌ نطاقيّ zona, shingles (= herpes zoster)

حلالة sol

حلالةٌ مائيَّة hydrosol

حُلامَة hydrolysate

حلب milking

حلتيت asafetida

حلحلة solvolysis

حلدميّ hemolytic

حِلز helix

حلزون snail

حلزونيّ spiral

حَلْق guttur, throat, fauces TA

حَلَقَة annulus TA, anulus TA, ring, cycle

حَلَقَةٌ عَمَلِيَّة workshop

حلقوم oropharynx

حَلْقِيّ annular, cyclic, cricoid, faucial

حلقيٌّ بلعوميّ cricopharyngeal

حلقيٌّ طرجهاليّ cricoarytenoid

حلكبة sulfolysis

حَلَم acarus

حُلُم dream

حُلُمٌ مرضيّ paroniria

حَلَمَة acarid, acaridan, acarus, mamilla, mammilla [pl. mamillae], nipple, teat, thelium, papilla

حَلْمَهَة hydrolysis

حَلْمَهَةُ الإسْتِر esterolysis

حلمهةٌ تلقائيَّة autohydrolysis

حلميّ mamillary, papillary

حلميُّ الشَّكل mamilliform

حَلُولَة lysate

حلئيّ herpetic

حلئيُّ الشَّكل herpetiform

حَلِّي lytic

حليب milk

حليب (سابقة) lacto

حليبانيّ lactescent

حُلَيْزِنَة Spirillum [pl. spirilla]

حَليلَة analyte

حُلَيْمة papilla TA

حليموم papilloma

حليموميّ papillomatous

حُلَيْميّ papillary

حُلَيْميُّ الشَّكل papilliform

حِمَاء guard

حُمَات، فيروسات viruses

حماتميَّة، فيروسمية viremia

حُماض acidosis

حُماضٌ كيتونيّ ketoacidosis

حماضيّ acidotic

حُماق chickenpos, varicella

حماقيُّ الشَّكل varicelliform

حمّام balneum, bath

حُمَامَى [ج: حُمامَيات] erythema

حُمَامَى تندُّبيَّة ulerythema

حمّاميّ balneary

حُمَة، فيروس virus

الحمة (الفيروسةُ) الإيكويَّة echovirus

الحمة (الفيروسةُ) البيكورناويَّة picornavirus

الحمة (الفيروسةُ) التَّاجيَّة coronavirus

الحمة (الفيروسةُ) الجدريَّة poxvirus

الحمة (الفيروسةُ) الحلئيَّة herpesvirus

الحمة (الفيروسةُ) الرَّبديَّة rhabdovirus

الحمة (الفيروسةُ) الرّيويَّة reovirus

الحمة (الفيروسةُ) السِّنجابيَّة poliovirus

الحمة (الفيروسةُ) الصَّغيرة parvovirus

الحمة (الفيروسةُ) الغدِّيَّة adenovirus

الحمة (الفيروسةُ) الكوكساكيَّة coxsackievirus

الحمة (الفيروسةُ) المخاطيَّة myxovirus

الحمة (الفيروسةُ) المضخِّمة للخلايا cytomegalovirus

الحمة (الفيروسةُ) المعويَّة enterovirus

الحمة (الفيروسةُ) الأنفيَّة rhinovirus

الحمة (الفيروسةُ) البابوفيَّة papovavirus

الحمرانيَّة erysipeloid

حمراويّ (سابقة) rubro-

حمراويٌّ مهاديّ rubrothalamic

حمراويٌّ نخاعيّ rubrospinal

حمرائيّ erythroid

حُمْرَة erysipelas

حمّص chick-pea

حمّصيُّ الشَّكل pisoform

حَمْض acid, acidum

حَمِض acidophilic, oxyphilic

| Arabic | English |
|---|---|
| حَساسِيَّةٌ للأَشِعَّة | radiosensitivity |
| حَشْتَرَة | esterolysis |
| حَسَر | brachymetropia, myopia |
| حَسَرِيّ | myopic |
| حسف | scale |
| حُسْن (سابقة) | eu- |
| حِسِّيّ | aesthetic, sensory |
| حسّيّ (سابقة) | ethesio |
| حسّيٌّ إبصاريّ | visuosensory |
| حِسِّيٌّ حَرَكِيّ | sensomotor, sensorimotor |
| حسّيٌّ حشويّ | viscerosensory |
| حِسِّيٌّ عَصَبِيّ | neurosensory |
| حَسِير | myope |
| حَسيس | fremitus |
| حُشار | entomiasis |
| حشر | impact |
| الحشرات | insecta |
| حَشَرَة | insect |
| حشرة (سابقة) | entomo- |
| حَشَفَة | balanus, glans TA [pl. glandes] |
| حَشَفِيّ | balanic, glanular |
| حشفيّ (سابقة) | balano- |
| حشفيٌّ قلفيّ | balanopreputial |
| حَشْو | pack, packing, filling |
| حشوُ الأسنان | condensation |
| حَشْوَة، كِمادَة | pack, packing, filling |
| حَشْوَةٌ مَصْبوبَة | inlay |
| حَشَوِيّ | splanchnic, visceral |
| حشويّ (سابقة) | splanchno-, viscero- |
| حشويٌّ جداريّ | visceroparietal |
| حشويٌّ جنبويّ | visceropleural |
| حشويٌّ صفاقيّ | visceroperitoneal |
| حَشًى | viscus |
| الحشيش | cannabis, hashish, marihuana, marijuana |
| حصّاء | alopetic |
| حصاة (سابقة) | litho- |
| حَصاة [ج: حَصَيات] | calculus [pl. calculi], stone |
| حصاةٌ برازيّة | stercolith |
| حصاةٌ بروستاتية | prostatolith |
| حصاةٌ بنكرياسية | pancreatolith |
| حصاةٌ بوليّة | urolith |
| حصاةُ الحالب | ureterolith |
| حصاةٌ رحميّة | uterolith |
| حصاةٌ صفراويّة | cholelith, gallstone |
| حصاةٌ غائطيّة | fecalith |
| حصاةٌ قصبيّة | broncholith |
| حصاةٌ كلويّة | nephrolith |
| حَصاةُ الكُلْيَة | nephrolith |
| حصاةٌ لعابيّة | ptyalith, ptyalolith, sialolith |
| حصاةٌ لوزيّة | tonsillolith |
| حصاةٌ منويّة | spermolith |
| حصاةٌ وريديّة | phlebolith |
| حصاف | hydroa |
| حصبة | measles, morbilli |
| الحصبةُ الألمانيّة | rosella, rubella |
| حصبيّ | morbillous |
| حصبيُّ الشّكل | morbilliform |
| حِصَّة | allotment |
| حِصَّةٌ نِسْبِيَّة | quota |
| حصر | continence |
| حصفُ الحرّ | heat prickly |
| حصويّ | calculous |
| حصىً | calculi |
| حصية | concretion |
| حُصَين | hippocampus TA |
| حصينيّ | hippocampal |
| حَضانَة | incubation |
| حَضَرِيّ | urban |
| حضور | presence |
| حطاط | papulosis |
| حطاطانيّ | papuloid |
| حَطاطَة | papula |
| حطاطةٌ بقعيّة | maculopapule |
| حطاطيّ | papular |
| حطاطيٌّ بثريّ | papulopustular |
| حطاطيٌّ حماميّ | papulo-erythematous |
| حطاطيٌّ حويصليّ | papulovesicular |
| حطاطيٌّ وسفيّ | papulosquamous |
| حُطام | debris |
| حظر | interdiction |
| الحفّار | Tyrophagus |
| حَفّاز | accelerant, catalyst, catalyzer |
| حفّازٌ ضوئيّ | photocatalyst |
| حِفاظ | diaper |
| الحفّاف | velum palatinum |
| حفّافيٌّ بلعوميّ | velopharyngeal |
| حَفْر [في طِبِّ الأَسْنان] | excavatio TA [pl. excavationes], excavation |
| حُفْرَة | cavity, fossa TA [pl. fossae] |
| حِفْظ | protection |
| حِفْظُ الصِّحَّة | hygiene |
| حَفْنَة | manipulus, handful |
| حُفَيْرَة | fossula TA [pl. fossulae] |
| حُقّ | acetabulum, cotyle |
| حقّانيّ | glenoid |
| حقّة | glenoid |
| حقل | field |
| حَقْن | injection |
| حَقْنُ التُّوبركولين | tuberculinization |
| حقنُ المثانة | vesicoclysis |
| حَقْنٌ مِكْرَوِيّ | microinjection |
| حَقْنًا | parenteral, parenteric |
| حُقْنَة | enema, injection |
| حُقْنَةٌ شَرْجِيَّة | clysma, clyster, enema |
| حقّيّ | acetabular, cotyloid |
| حقّيٌّ عانيّ | cotylopubic |

حُداد الجلد sideroderma

حُدَادِيّ siderotic, siderous

حدباء kyphotic, hunchback

حَدَبَة buter TA, hump, kyphos, protuberance, tuber TA

حدَّة acuity, juvenile

حَدَث process

حَدْرَة clivis, declive TA, declivis

حَدَقَة pupilla TA, pupil

حَدَقَةٌ مُنْتَبِذَة corectopia

حدقيّ pupillary, oculopupillary

حدقيّ (سابقة) pupillo-

حَدَل onorchism

حُدوث occurrence

حُدُوثُ الانْقِسامِ الفَتِيْلِيّ mitogenesia, mitogenesis

حُدوثُ التَّفَتُّل mitogenesia, mitogenesis

حَدِّيّ critical

حُدَيْبَة tubercle, tubercula, tuberculum TA

حديثة (سابقة) neo-

حديد iron, ferrum

حديدٌ مُشِعّ radioiron

حديديّ (سابقة) sidero-

حَرارَة heat, calor

حراريّ thermic, thermal

حراريّ (سابقة) thermo-, therm-

حراريُّ المنشأ thermogenous

حراق causalgia, thermalgia

حَرَاك mobility

حرائك kinetics

حرائكُ الدَّواء pharmacokinetics

حَرِج critical

حَرْز score

حَرْشَفَة squame

حرشفيّ squamous, squamosal

حرشفيّاتُ الأجنحة Lepidoptera

حَرْف ridge, border

حرفُ الظُّنبوب shin

حَرْق burn

حرقُ الجثث cremation

حرقُ الشَّمس sunburn

حرقةُ الفؤاد heartburn, pyrosis

حرقدة Adam's apple

حَرْقَفَة ilium TA, os ilii [pl. ilia]

حَرْقَفِيّ iliac

حرقفيّ (سابقة) ilio-

حرقفيٌّ أربيّ ilio-inguinal

حرقفيٌّ حوضيّ iliopelvic

حرقفيٌّ خثليّ iliohypogastric

حرقفيٌّ شوكيّ iliospinal

حرقفيٌّ ضلعيّ iliocostal

حرقفيٌّ ظنبوبيّ iliotibial

حرقفيٌّ عانيّ iliopubic

حرقفيٌّ عجزيّ iliosacral

حرقفيٌّ عصعصيّ iliococcygeal

حرقفيٌّ فخذيّ iliofemoral

حرقفيٌّ قطنيّ iliolumbar

حرقفيٌّ قطنيٌّ ضلعيٌّ بطنيّ iliolumbocostoabdominal

حرقفيٌّ وركيّ iliosciatic

الحرقفيّة iliopsoas

حَرَكَة motion, movement

حركةٌ تِلْويّة aftermovement

حركيّ kinetic, motor

حركيّ (سابقة) cinesi-, cineto-

حركيٌّ حدقيّ pupillomotor

حركيٌّ حشويّ visceromotor

حَرَكِيٌّ نَفْسِيّ psychomotor

حركيّات kinetics

حركيّةُ الكروماتين chromatokinesis

حِرْمان deprivation

حرمانٌ درقيّ thyroprivia

حِرْمَانُ الكالْسيُوم calciprivia

حروريّ calorific

حروفُ اختبارِ البصر test types

حرون refractory

حُرَيرة calorie

حريش centipede, Myriapod

حزُّ المفصل disarticulation

حَزاز lichen

حِزام belt, cingule, cingulum TA [pl. cingula], girdle

حزامٌ بطنيّ abdominal binder

حزامُ الفتق truss

حِزَّة heartburn

حَزْق bearing down

حُزْمَة beam, bundle, fascicle, fasciculus [pl. fasciculi]

حُزْن grief

حُزَيْمَة bundle branch

حسّ esthesis, sense, sensibility

حسُّ الاعتلال cenesthopathy

حسُّ الألم algesia

حسُّ الاهتزاز pallesthesia

حسُّ التَّشوُّك acanthesthesia

حسُّ التَّمنطق zonesthesia

حسُّ الحرارة thermesthesia

حسٌّ شعريّ trichoesthesia

حسٌّ ضوئيّ photoesthesis

حسٌّ مشترك cenesthesia, synesthesia

حسٌّ مفصليّ arthresthesia

حسُّ الوزن baresthesia

حَسَّابَة calculator

حسّاس sensitive, sensible

حسّاسٌ للأشعّة radiosensitive

حسّاسٌ للأشعّةِ فوقِ البنفسجيّة uviosensitive

حسّاسٌ للضّغط barosensor, pressoreceptive, pressosensitive

حساسيّة sensibility

حساسيّةُ الأشعّة radiosensibility

حاملُ الرّائحة osmophore
حاملُ السُّخونة thermophore
حاملُ السُّمّيَّة toxophorous
حاملُ الغبيرات conidiophore
حاملُ الكالسيوم calcigerous
حاملُ اللّون chromophore
حاملُ الملانين melanophore
حاملة (لاحقة) -phore
حاملةُ الجين gene carrier
حاملةُ الحديد sideropohore
الحامي protector, protective
حاوي الرّاديوم radiferous
حائطيّ mural
حائِل barrier
حائيّ (سابقة) vivi-
حَبُّ الشَّباب acne
حبُّ الملوك Croton
حُبَاب granulosis
حِباك copula
حبَّة boil, bouton, button, pill, grain
حَبَّةٌ سُكَّرِيَّة cachou
حبر petechia
حَبَرة petechia
حبريّ petechial, exanthematous
حبساء aphasic
حُبْسَة aphasia
حُبْسَةُ التَّسْمِيَة anomia
حُبْسَةُ الجُمَل aphrasia
حبسةٌ موسيقيَّة tonaphasia
حبسة نحويَّة agrammatism
حُبسيّ aphasic
حبق basilic
حَبْل cord, chord, chorda TA [pl. chordae], funiculus TA
حَبَل cyesis, gestation
الحبلُ الظَّهريّ (جنين) notochord
حَبْلَة funicle, funiculus [pl. funiculi], funis

حبلوم chordocarcinoma, chordoma chordoepithelioma, chordoblastoma
حُبْلى gravida, pregnant
حبليّ cordal, chordal
حبليّ (سابقة) chordo-
حَبَن ascites
حبنيّ ascitic
حُبوب cereals
حُبَيبَة granula [pl. granulae], granule, pilule, pellet
حبيبةٌ صبغيَّة chromidium
حبيبوم granuloma
حبيبوم (ورمٌ حبليّ) أصفر xanthogranuloma
حبيبوم (ورمٌ حبليّ) لمفيّ lymphogranuloma
حبيبوميّ granulomatous
حبيبيّ granular
حبيبيُّ الشَّكل granuliform
حُبَيكَة tangle
حتار verge
حِتارُ الأُذُن helix TA [pl. helixes or helices]
حتارُ الشَّرج anal verge
حتميّ imperative
حثر trachoma
حَثَر trachoma
حثريّ trachomatous
حَثَلٌ dystrophia, dystrophy
حثلٌ شحميّ lipodystrophy
حَثَلٌ عَضَلِيّ myodystrophia, myodystrophy
حثلٌ عظميّ osteodystrophia, osteodystrophy
حثلٌ عظميٌّ غضروفيّ osteochondrodystrophia
حثلٌ غضروفيّ chondrodystrophy, chondrodystrophia

حثلٌ غضروفيٌّ شحميّ lipochondrodystrophy
حثلٌ غضروفيٌّ عظميّ chondro-osteodystrophy
حثلُ المادَّةِ البيضاء leukodystrophy
حثلٌ متعدِّد gargoylism
حثلُ المشيميَّة choroideremia
حثليّ dystrophic
حَجُّ القِحْف craniotomy
حِجاب diaphragm, diaphragma TA [pl. diaphragmata]
حجابيّ phrenic
حجابيٌّ تأموريّ pericardiophrenic
حجابيٌّ طحاليّ phrenosplenic
حجابيٌّ قولونيّ phrenocolic
حجابيٌّ كبديّ phrenohepatic
حجابيٌّ مزماريّ phrenoglottic
حجابيٌّ معديّ phrenogastric
حَجَاج orbit, orbita TA
حجاجيّ orbital, orbitalis TA
حجاجيٌّ أنفيّ orbitonasal
حجاجيٌّ صدغيّ orbitotemporal
حجامة cupping
حجر restrain, interdiction
حَجَر أَزْرَق (= سُلْفاتُ النُّحاس) bluestone (= cupric sulfate)
حجرٌ صحّيّ quarantine
حجرةُ السَّلامة safety cabinet
حجرةٌ لبِّيَّة pulp chamber
حجز commitment, certification
حجم volume
حجيرةُ العدّ counting chamber
حدّ limit, border
حُداب kyphosis, gibbosity
حدابة gibbosity
حُدابيّ kyphotic
حُداد siderosis

جوفٌ أحشائيّ splanchnocoele
جوفُ الأُرَيْمة blastocoele
جوفُ الحنجرة endolarynx
جوفُ الدّماغ encephalocoele
جوفٌ عامّ celom, coelom
جَوْفٌ عامٌّ خارِجِيّ [جنين] exocoelom, exocoeloma
جوفيّ coeliac
جوفيّ (سابقة) celo-, cel-
جول joule
جوهر principle
جوّيّ atmospheric
جُوَيْبَة lacunula [pl. lacunulae]
الجياردِيَّة Giardia
جَيب sinus TA [pl. sinus or sinuses]
جيبانيّ sinusoid
جَيْبَة pocket, pouch
جيبيّ sinusal, sinal
جيبيٌّ أذينيّ sinoatrial, sinoauricular
جيبيٌّ بطينيّ sinoventricular
جير lime
جيل generation
جيلاتوز gelatose
جين gene
جين وَرَمِيّ oncogene
جينيّ genetic

## ح

حاتِمَة (في المستضد) [ج: حَواتِم] epitope
حاجِب brow, eyebrow, supercilium TA
حاجبيّ superciliary
حاجةُ الطَّعام food need
حاجِز septum TA [pl. septa]
حاجزٌ عظميّ osteoseptum
حاجزيّ septal
حادّ acute
حادّ (سابقة) oxy-
حادِثة accident
حادِثةٌ إسْعافِيّة emergency
حادثةُ شغل occupational injury
حادثيّ accidental
حارّ hot
حاسَّة sense
حاسِمٌ crucial, drastic
حاشِيَة ora
الحاشيةُ المشَرشرةُ للشَّبكيَّة ora serrata retinae
حَاصَّة alopecia
حاصِل quotient
حاصِّيّ alopecic
حاضِر present
حاضِنة incubator
حافَّة border, edge, magro TA [pl. margines]
حافِر hoof
حافِز incentive
حافِظ preservative
حَافَوِيّ marginal
حالّ lytic
حالُّ البروتين proteolytic
حالُّ التَّشنُّج spasmolytic
حالُّ التَّشنُّج الوعائيّ vasospasmolytic
حالُّ الجراثيم bacteriolytic
حالُّ الخثرة thrombolytic
حالُّ الخليَّة cytolytic
حالُّ الدَّم hemolytic
حالٌّ ذاتيّ autolytic
حالُّ السُّكَّر glycolytic
حالُّ الشَّحم adipolytic, lipolytic
حالُّ الطَّبقة القرنيَّة keratolytic
حالُّ العظم osteolytic
حالُّ الفبرين fibrinolytic
حالُّ الفبرينوجين fibrinogenolytic
حالُّ الكولين cholinolytic
حالُّ اللَّاوُدِّيّ parasympatholytic, vagolytic
حالٌّ للدَّم hemolytic
حالُّ اللُّيَيفات fibrillolytic
حالُّ النَّسج histolytic
حالُّ الودِّي sympatholytic
حالُّ اليوريك uricolytic
حالِب ureter TA
حالبيّ ureteral, ureteric
حالبيّ (سابقة) uretero-
حالبيٌّ عنقيّ ureterocervical
حالبيٌّ مثانيّ ureterovesical
حالبيٌّ مستقيميّ ureterorectal
حالبيٌّ معويّ uretero-intestinal
حَالَة case, etat, state, status, conition
حالةٌ تكزُّزيَّة tetanism
حَالةٌ سِحائِيَّة meningism, meningismus
حالةٌ صنوبريَّة pinealism
حالةٌ غدّانيَّة adenoidism
حالةٌ نخاميَّة pituitrism
حالَّة lysin
حالَّة جرثوميَّة bacteriolysin
حالَّة الحصى litholyte
حالَّة دمويَّة hemolysin
حالَّة دمويَّة ذاتيَّة autohemolysin
حالَّة دمويَّة غيريَّة heterohemolysin
حالَّة ذاتيَّة autolysin
حالَّة عنقوديَّة staphylolysin
حالَّة الفبرين fibrinolysin
حالَّة كزازيَّة tetanolysin
حالَّة النِّطاف spermatolysin
حامض acid
حامل gravid, gravida, pregnant, carrier
حامل (لاحقة) -phore

| العربية | English |
|---|---|
| جفافُ الشِّفاه | xerocheilia |
| جفافُ الفم | xerostomia |
| جفافُ الملتحمة | xerophthalmia |
| جفافُ المهبل | colpoxerosis |
| الجَفْن | blepharon, eyelid, lid, palpebra |
| جفنة | capsule |
| جفنيّ | palpebral, palpebralis TA |
| جفنيّ (سابقة) | blepharo-, blephar-, tarso- |
| جلاب | jalap |
| جُلاد | dermatosis [pl. dermatoses] |
| جُلادُ الأطراف | acrodermatosis |
| جُلادٌ بروميّ | bromoderma |
| جُلادٌ ضوئيّ | photodermia |
| جُلادٌ عصبيّ | neurodermatitis |
| جلاع | paraphimosis |
| جُلْبَة | crust, crusta [pl. crustae], scab |
| جلد | cutis TA, skin, integument |
| جلدُ البرتقالة | peau d'orange |
| جلديّ | cutaneous, dermal, ntegumentary |
| جلسة | sitting |
| جُلْطَة | clot, coagulum |
| جُلّيّ | subtotal |
| جَليد | ice |
| جُلَيدَة | cuticle, cuticula [pl. cuticulae], cuticulum, pellicle |
| جمّادة | freezer |
| جِماع | coition, coitus, copulation |
| جُمْجُمَة | skull, cranium |
| الجُمْدَة | cataplexy, catalepsy |
| الجَمْرَة | carbuncle |
| الجَمْرَةُ الخَبيثَة | anthrax, charbon |
| جَمع | summation |
| جَمْعِيَّة | assembly |
| جُمْلَةٌ | en bloc, systema TA, system |
| الجملةُ العصبيَّةُ المركزيَّة | neuraxis |
| الجملةُ المحرِّكةُ الوعائيَّة | vasomotorium |
| الجملةُ الوعائيَّة | vasculature |
| جمهرة | population |
| جَميعَة | pool |
| جَناح | ala TA, wing, pavillion, ward |
| جناحيّ | alar, pterygiod |
| جناحيٌّ حنكيّ | pterygopalatine |
| جناحيٌّ فكّيٌّ سفليّ | pterygomandibular |
| جناحيٌّ فكّيٌّ علويّ | pterygomaxillary |
| الجناحيَّة | pterygoideus |
| جُناسَة | homogenate |
| الجَنَبَة | pleura TA |
| جنبويّ | pleural |
| جنبويّ (سابقة) | pleuro-, pleur- |
| جنبويٌّ تأموريّ | pericardiopleural |
| جنبويٌّ رئويّ | pleuropulmonary |
| جنبويٌّ صفاقيّ | pleuroperitoneal |
| جَنَد | tophus |
| جِنْس | genus [pl. genera], sex |
| جنسانيَّة | sexuality |
| جِنْسِيّ | sexual |
| جنطيان | gentian |
| جَنَف | scoliosis |
| جنفاء | scoliotic |
| جنفيّ | scoliotic |
| جُنوح | delinquency |
| جنوسة | homosexuality, uranism |
| جنوسيّ | homosexual |
| جُنون | frenzy, insanity, madness, phrensy |
| جَنيب (سابقة) | para- |
| جَنيبُ الإحليل | para urethral |
| جَنيبُ الأذن | parotic, parotid |
| جَنيبُ الخشّاء | paramastoid |
| جَنيبُ الدَّرقيَّة | parathyroid |
| جَنيبُ السُّرَّة | para-umbilical |
| جَنيبُ السَّرج | parasellar |
| جَنيبُ العجز | parasacral |
| جَنيبُ الفقار | paravertebral |
| جَنيبُ القصّ | parasternal |
| جَنيبُ الكلية | pararenal, paranephric |
| جَنيبُ المثانة | paracusia |
| جَنيبُ المركز | paracentral |
| جَنيبُ المستقيم | pararectal |
| جَنيبُ النّاصف | paramedian, paramesial |
| الجُنَيحى | pterion TA |
| جَنيسٌ | generic |
| جُنَيس | subgenus [pl. subgenera] |
| جَنين (مصطلح عام في أسماء علوم الجنين) | embryo, fetus, foetus |
| جَنينيّ | fetal, foetal |
| جِهاز | apparatus, systema TA |
| جهازيّ | systematic |
| جَهّاض | abortionist |
| جُهيزَة | device |
| جهيض | abortus |
| جوّ | atmosphere |
| الجوادف | Copepoda |
| الجواذر | Rhizopoda, Sarcodina |
| جِوار | neighborhood |
| جَوّاني | intracellular |
| جَوْبَة | lacuna TA [pl. lacunae] |
| جوبيّ | lacunar |
| جُؤجُؤ | carina [pl. carinae] |
| جَوْدَة | quality |
| جوز | walnut |
| جوزُ الطيِّب | nutmeg |
| جوزُ القيء | nux vomica |
| جوزُ الهند | coconut |
| جوع | fames, hunger |
| جَوْف | cava, cavitas TA [pl. cavitates], cavity, cavum TA |

| Arabic | English |
|---|---|
| جذريّ | radical, radicular |
| جذريٌّ نخاعيّ | radiculomedullary |
| جِذْع | trunk, torso, truncus TA, stem |
| جِذْعُ الدِّماغ | brain stem |
| جذعيّ | truncal |
| جذموم | leprome |
| جُذَيْر | radicle, radicula |
| الجَذِيرة | Rhizobium |
| جرّ | traction |
| جَرَاب | bursa TA [pl. bursae] |
| جرابيّ | bursal |
| الجراثيم | bacteria, Schizomycetes |
| الجراثيمُ الحقيقيَّة | Eubacteriales |
| جراثيميّ | bacteriologist |
| جَرَّاح | surgeon |
| جَرَّاحُ الأَعْصاب | neurosurgeon |
| جَرَّاحُ تَقْوِيمِ العِظام | orthopedist |
| جَرَّاحُ الجِهازِ البَولِيّ | urologist |
| جرّاحُ الرُّضوح | traumatologist |
| جرّاحُ العظام | orthopedics, orthopedist |
| جراحة | surgery, chirurgery |
| جِراحَةُ الأَعْصاب | neurosurgery |
| جِراحَةٌ بَرْدِيَّة | cryosurgery |
| جِراحَةُ التَّوْضِيعِ التَّجْسِيْمِيّ | stereotaxy |
| جراحةٌ عصبيَّة | neurosurgery |
| جراحةُ العظام | orthopedics |
| جراحةٌ قرِّيَّة | cryosurgery |
| جِراحَةٌ كَهْرَبِيَّة | electrosurgery |
| جراحةٌ مجهريَّة | microsurgery |
| جراحيّ | surgical, operative |
| جراحيّ (سابقة) | chir(o)- |
| جرّار | tractor |
| جَرَب | scabies |
| جُرْثوم | bacterium [pl. bacteria], schizomycete |
| جُرْثومَة | bacterium [pl. bacteria], germ |

| Arabic | English |
|---|---|
| جُرْثومَةٌ مُزْدَوِجَة | diplobacterium [pl. diplobacteria] |
| جرثوميّ | bacterial, bacteriological, microbic, microbial |
| جرثوميُّ المنشأ | bacteriogenic |
| الجَرْثُوْمِيَّات | bacteriology |
| جرح | wound |
| جُرَذ | rat, Rattus |
| جُرَذٌ يابانيّ (صودوكو) | sodoku |
| جرذيّ | murine |
| جُرْعَة | dose, dosis |
| جُرْعَةٌ دَقِيْقَة | microdose |
| جَرُوع | potion, draft, draught |
| جَرِّيّ | amphoric |
| جَرَيان | flow, stream |
| جُرَيب | follicle, folliculus TA [pl. folliculi] |
| جريبة | bursula |
| جريبيّ | follicular |
| جزء | part, pars TA, fraction, moiety |
| جَزَر | carrot |
| جَزْر | reflux |
| جُزَيء | molecule |
| جزيءٌ كبريّ | macromolecule |
| جَزيرَة | island, islet, insula TA [pl. insulae] |
| جزيروم | insulinoma |
| جزيريّ | insular |
| جُزَيئيّ | molecular |
| الجسّ | palpation |
| جُسْأَةُ المفصل | arthroclesis, arthroklesis |
| جَساوَة | induration |
| جَسَد | soma |
| جَسَدِيّ | somatic |
| جسديّ (سابقة) | somato- |
| جسديُّ المنشأ | somatogenic |

| Arabic | English |
|---|---|
| جسر | bridge, pons TA |
| جسريّ | pontine |
| جسريٌّ بصليّ | pontobulbar |
| جِسْم | body, corpus [pl. corpora], corps, corpusculum |
| الجِسْمُ المُخَطَّطُ الحَديث | neostriatum |
| جسميّ | corporal, corporeal |
| جسوء | induration |
| جسيد | microbody |
| جُسَيْدَة | somite |
| جَسِيْم | massive |
| جُسَيْم | corpusculum, particle, corpuscle |
| جُسَيْمُ الانْقِسَامِ الفَتِيْلِيّ | mitosome |
| الجُسَيْمُ التَّفَتُّلِيُّ | mitosome |
| الجُسَيمُ الثَّانَوِيّ | deuterosome |
| جُسَيْمٌ حالّ | lysosome |
| جُسَيْمٌ شحميّ | liposome |
| جُسَيْمٌ صغريّ | microsome |
| جُسَيْمٌ طرفيّ | acrosome |
| جُسَيْمٌ عضليّ | sarcosome |
| جُسَيْمٌ فيروسيّ، فيريون | virion |
| جُسَيْمٌ مركزيّ | centrosome, centosphere |
| جُسَيْمٌ نوويّ | karyosme |
| جسيمانيّ | particulate |
| جسيميّ | corpuscular |
| جشاءٌ هراعيّ | ructus hystericus |
| جشع | greedy |
| جِعَة | beer |
| جغرافيةٌ حيويَّة | biogeography |
| جُفاف | xerosis, xerotes |
| جُفافُ الأَنْف | xeromycteria |
| جُفافُ الجِلْد | xeroderma, xerodermia |
| جُفافُ الجِلْدِ والمَفْصِل | xerodermosteosis |
| جُفافُ الشَّعْر | xerasia |

| | |
|---|---|
| ثنائيُّ الجنس | bisexual |
| ثُنائِيُّ الحَلَقَة | dicyclic |
| ثُنائِيُّ الزيجوت | dizygotic, dizygous |
| ثنائيُّ السُّكَّريد | disaccharide |
| ثنائيُّ الشَّكل | dimorphic |
| ثُنائِيُّ الصَّفْحَة | diphasic |
| ثُنائِيُّ الطَّور | diphasic |
| ثُنائِيُّ الغليسيريد | diglyceride |
| ثُنائِيُّ الفَم | deuterostome |
| ثُنائِيُّ القاعِدَة | dibasic |
| ثُنائِيُّ القُطْب | dipolar, bipolar |
| ثنائيُّ المحّ | bivitelline |
| ثُنائِيُّ النُّوكْلِيُوتيد | dinucleotide |
| ثنائيُّ النَّوويد | dinucleotide |
| ثنائيَّة | dualism |
| ثنائيَّةُ التَّكافؤ | bivalence |
| ثنائيَّةُ الشَّكل | dimorphism |
| الثَّنايا | first incisors |
| ثَني | flection, flexion |
| ثَنْيٌ أماميّ | anteflexion |
| ثَنْيٌ جزئيّ | semiflexion |
| ثَنْيٌ خلفيّ | dorsiflexion |
| ثَنْيٌ مُفْرِط | overflexion |
| ثَنْيَة | flexura TA [pl. flexurae], flexure, fold, plica TA |
| ثُؤلول | verruca, wart |
| ثؤلوليّ | warty |
| ثَوِيّ | host |
| ثويّ (سابقة) | xeno- |

## ج

| | |
|---|---|
| جابِذ | centripetal |
| جابر | consolidant |
| جاحِظ | exophthalmic |
| جادِف | cyclops |
| جاذبةُ البيض | leukotaxine |
| جاذبيَّة | gravity |
| جارِفة | epizootic, panepizootic |
| جاسِئ | indurated |
| جافّ | siccus |
| جافّ (سابقة) | xero- |
| جافويّ | dural |
| الجافية | dura |
| جامد | solid |
| جامِع | collector |
| جامود | catatonia, catatony |
| جاموديّ | catatonic |
| جانب | side |
| جانبيّ | collateral, collateralis TA, lateral, lateralis TA |
| جانبيّ (سابقة) | latero- |
| جانبيَّة (أشعَّة) | profile |
| جانبيَّةُ المناسل | Paragonimus |
| الجاوي الغروانيّ | colloidal benzoin |
| جائِحَة | pandemic |
| جبس | gypsum, plaster |
| جَبَل | mons TA [pl. montes] |
| جَبَل العانة | mons pubis |
| جِبْلَة | protoplasm |
| جبلةٌ إسفنجيَّة | spongioplasm |
| جبلةٌ بدائيَّة | archiplasm |
| جبلةُ المحوار | axoplasm |
| جبليّ | protoplasmic |
| جُبْن | caseum |
| جُبْنِيّ | caseous, cheesy |
| جبنيّ (سابقة) | tyro- |
| الجَبْهَة | frons TA, forehead, front |
| جَبْهِيّ | frontal, frontalis TA |
| جبهيٌّ أنفيّ | frontonasal |
| جبهيٌّ جداريّ | frontoparietal |
| جبهيٌّ صدغيّ | frontotemporal |
| جبهيٌّ فكّيّ | frontomaxillary |
| جبهيٌّ قذاليّ | fronto-occipital |
| جبهيٌّ وجنيّ | frontomalar |
| جَبِيرَة | cast, splint |
| جُثَّة | cadaver, corpse |
| جثَّةُ الحيوان | carcass |
| جثّيّ | cadaveric |
| جُحوظ | exophthalmos, exophthalmus, ophthalmoptosis, proptosis |
| جحوظيّ | exophthalmic |
| جداء | product |
| جدار | paries TA, wall |
| جداريّ | parietal, mural |
| جداريٌّ جبهيّ | parietofrontal |
| جداريٌّ صدغيّ | parietotemporal |
| جداريٌّ قذاليّ | parieto-occipital |
| جداريٌّ وتديّ | parietosphenoid |
| جُدْجُد | hordeolum, sty, stye |
| جُدُر | parietes |
| جُدَرانيّ | varioloid |
| جُدَرَة | cheloid, keloid, keloma |
| الجُدَرِيّ | smallpox, variola, variolar |
| جُدَرِيُّ الشَّكل | varioliform |
| جَدْع | mutilation |
| جَدْعُ الذّات | autotomy |
| جدعة | stump |
| جَذْل | diaphysis TA [pl. diaphyses], shaft [pl. scapi] |
| جَدْوَل | table |
| جديد (سابقة) | neo- |
| جديلة | wreath, spirem |
| جديلةٌ أمّ | aster |
| جديلةٌ بنت | diaster, amphiaster |
| جَذّ | ablation |
| الجُذام | lepra, leprosy |
| جذاميّ | leprotic |
| جذامين | lepromine |
| جَذْب | attraction |
| جذر | root, radix TA, radical |
| جذر (سابقة) | rhizo- |
| جذرُ المُسْتَدِرَّة | senega |
| جذرانيّ | rhizoid |

ثاقِب drilling, perforating, terebrant, terebrating
ثالثةُ الحمل tertigravida, gravida III
ثالثيّ tertiary, ternary
ثالوث triad
ثانويّ secondary
ثبات immobility, stability
ثَباتُ الحَرارَة homeothermism, homeothermy
ثِخَن (سابقة) pachy-
ثخنُ الأذن pachyotia
ثخنُ الأصابع pachydactyly
ثخنُ الأطراف pachyacria
ثخنُ الأظفار pachyonychia
ثخنُ الجفن blepharopachynsis, pachyblepharon
ثخنُ الجلد pachyderma
ثخنُ جلدِ الأطراف acropachyderma
ثخنُ الرَّأس pachycephalia, pachycephaly
ثخنُ الشِّفاه pachycheilia
ثخنُ اللِّسان pachyglossia
ثخنُ المخاطيَّة pachymucosa
ثخينُ الفكّ pachygnathous
ثَدَن dysplasia
ثَدْي breast, mamma TA [pl. mammae]
ثدييّ mammal, mammary
ثدييّ (سابقة) mammo-
ثدييُّ الشَّكل mammiform
الثَّدييّات Mammalia
ثرّ (لاحقة) -rhea, rrhea-
ثرٌّ أبيض leukorrhea
ثرٌّ إحليليّ urethrorrhea
ثرٌّ أذنيّ otorrhea
ثرٌّ أذنيّ قيحيّ otopyorrhea
ثرٌّ أنفيّ rhinorrhea

ثرُّ البروستاتة prostatorrhea
ثرٌّ بلعوميّ pharyngorrhea
ثرُّ الحشفة balanorrhagia
ثرٌّ قصبيّ bronchorrhea
ثرٌّ كيموسيّ chymorrhea
ثرُّ اللَّبن galactorrhoea, lactorrhea
ثَرٌّ لُعابِيّ ptyalorrhea
ثرُّ اللَّمف lymphorrhea
ثرٌّ مخاطيّ myxorrhea
ثرُّ المستقيم proctorrhea
ثرُّ المنيّ spermatorrhea
ثَرٌّ مَهْبِلِيّ colporrhea
الثَّرب epiploon, omentum TA
ثربيّ omental, epiploic
ثربيّ (سابقة) epiplo-
ثرثرة logrrhea
ثعل polydentia, polyodontia
ثَعْلَبَة alopecia
ثُغاء egophony
ثغاءٌ قصبيّ bronchoegophony, egobronchophony
ثفالة sediment
ثفان tylosis
ثَفَن callosity, clavus [pl. clavi], heloma, callus
ثفنُ الملتحمة conjunctival tyloma
ثفنيّ callosal, callous, callosum
ثقافة culture
ثقافيّ cultural
ثُقْب hole, perforation
ثَقْبُ الحَصاة lithotresis
ثُقْبُ القوقعة helicotrema
ثُقْبَة foramen TA [pl. foramina]
ثقل gravity
ثقلُ النُّطق bradylalia, bradyarthria
ثقلٌ نوعيّ specific gravity
ثُقَيبَة foraminulum
ثلاثًا باليوم ter in die, t.d.s., t.i.d.

ثلاثيّ ternary, trigeminus
ثلاثيّ (سابقة) ter-, tri-
ثلاثيُّ الأسس tribasic
ثلاثيُّ الأطوار triphasic
ثلاثيُّ التَّكافؤ trivalent
ثلاثيُّ التَّوائم trigeminal, trigmini TA
ثلاثيُّ الرُّؤوس tricipital
ثلاثيُّ الشُّرف tricuspid
ثلاثيُّ الصَّفحات triphasic
ثلاثيُّ الصِّيغة الصِّبغيَّة triploid
ثلاثيُّ الطَّبقات trilaminar
ثلاثيُّ الغليسريد triglyceride
ثُلاثيُّ الفُسفات triphosphate
ثلاثيُّ الفصوص trilobate
ثلاثيُّ القواعد tribasic
ثلاثيُّ المساكن trilocular
ثلاثيَّة triplet
الثُّلاثيَّةُ البُطون trigastric
ثُلاثيَّةُ الرُّؤوس triceps
ثَلاسيمِيَّة thalassemia
ثُلامَة coloboma [pl. colobomas, colobomata]
ثِلْث tertian
ثلج snow
ثلجٌ كربونيّ dry ice
ثلجيّ glacial
ثُلْمَة incisura TA [pl. incisurae], incisure, notch
ثمالة residue
ثماليّ residual
ثُمانِيّ octal
ثمانيُّ التَّكافؤ octavalent
ثُنائيّ binary
ثنائيّ (سابقة) bi-, bis-
ثنائيُّ الأساس bibasic
ثنائيُّ التَّكافؤ bivalent
ثنائيُّ التَّموُّج biundulant

توزيع distribution
تَوَسُّع dilatation, dilation, ectasia, ectasis, ectasy, expansion, extension
تَوَسُّعُ الأَمْعاء enterectasis
تَوَسُّعُ الأَوعِيَة angiochalasis, angiectasis, angioectasis, vasodilation
توسُّعُ الأوعيةِ الدَّمويَّة hemangiectasis
توسُّعُ الأوعيةِ اللِّمفيَّة lymphangiectasis
توسُّعُ الحالب ureterectasis
توسُّعُ الحدقة mydriasis
تَوَسُّعُ الحُوَيضَة pyelectasia
تَوَسُّعُ الشِّرْيان arteriectasia, arteriectasis
توسُّعُ الشُّعيرات telangiectasia
توسُّعُ القصبات bronchiectasis, bronchodilatation, bronchidilation
تَوَسُّعُ القُصَيبات bronchiolectasis
تَوَسُّعُ الكَأْس calicectasis, caliectasis
تَوَسُّعُ كيسِ الدَّمْع dacryocystectasia
تَوَسُّعُ المَريء esophagectasia, esophagectasis
توسُّعُ المستقيم proctectasia
توسُّعُ المهبل colpectasia
توسُّعُ الوريد venectasia
توسُّعُ الوعاءِ الصَّفراويّ cholangiectasis
توسُّعٌ وعائيّ angiectasis
تَوَسُّف desquamation
توسُّفيّ desquamative
توسيع bouginage, dilation, dilatation
توسيعُ المهبل colpeurysis
تَوْسِيم tagging, labeling

توشُّظ، توشيظ sequestration
تَوشيم tattooing
تَوصيفُ الأَدْوِيَة pharmacography
تَوصيفُ الأَنْسِجَة histography
تَوصيفُ الأَوبِئَة epidemiography
تَوصيل conduction
توصيليَّة conductivity
تَوَضُّع localisation
تَوَضُّعٌ غَيْرَوِيّ heterotopy, heterotopia, ectopia
تَوْضِعَة repositioning
تَوْضِيْع localisation, localizing
توضيعُ حسِّ اللَّمس topesthesia
تَوَعُّك malaise
توغُّل permeation
توفَة tophus
تُوفِيّ tophaceous
تَوَقُّع expectation
توقُّف arrest, standstill
تَوَقُّفُ الانْقِباض asystole, asystolia
توقُّفُ اللُّعاب sialoschesis
تَوْقِيَة prophylaxis
توقيع signature
تولاريميَّة tularemia
تَوَلُّد generation
تَوَلُّدُ الإنزيم zymogenesis
تَوَلُّد الأوعِيَة angiogenesis
تَوَلُّدٌ بدائيّ archebiosis
تَوَلُّدٌ عفويّ spontaneous generation
تَوَلُّدُ المِلاط cementification (= cementogenesis)
توليد accouchement, midwifery, delivery
تَوليدُ الحَرارةِ calorigenesis, thermogenesis
تَوْلِيْدُ الكيتون ketogenesis
توليديّ obstetric, obstetrical

تَوليف combination
تَوليفَة combination
تُومائين ptomaine
تَوَهان disorientation
تَوَهُّج glow (= incandescence)
تَوَهُّد pitting
تَوْهين attenuation
تُؤُومة twinship
تُوَيْتَة morula
تويتةٌ بدائيَّة archimorula
تيّار current, stream
تيّارٌ تلويّ aftercurrent
تيازول thiazole
تيالوز ptyalose
تيالين ptyalin
تيامين thiamine, anurin
تيبُّس stiffness, rigor
تيرا (= $10^{12}$) tera-
تيروزينيميَّة tyrosinemia
تَيسير facilitation
تيسيرُ الموت euthanasia
التِّيفود، التِّيفيَّة typhoid
التِّيفوس typhus
تيقُّظ vigilance
تيموسي thymic
تيموسين thymosin
تيمول thymol
تينة sycosis
التِّيه labyrinth, labyrinthus TA
تيهان disoriented, unoriented
تيهيّ labyrinthine

## ث

ثابت stable, stationary
ثابِتُ الحَرارَة homeotherm, homeothermal, homotherm, homothermal, homothermic
ثابِتَة constant

| Arabic | English |
|---|---|
| تنظيرُ المعدة | gastroscopy |
| تَنْظيرُ المَعِدَةِ والاِثْناعَشَرِيّ | gastroduodenoscopy |
| تَنْظيرُ المَفْصِل | arthroendoscopy, arthroscopy |
| تنظيرُ المهبل | colposcopy, vaginoscopy |
| تنظيرُ النَّفير | salpingoscopy |
| تنظيم | regulation, organization |
| تنظيمُ الأسرة | family planning |
| تنظيمُ الحرارة | thermoregulation |
| تنظيمٌ ذاتيّ | autoregulation |
| تَنْظيمٌ مَناعِيّ | immunoregulation |
| تنفُّس | breathing, respiration |
| تَنَفُّسِيّ | respiratory |
| تنفُّط | vesication |
| تَنْفِيْذ | execution |
| تَنْفِيْذِيّ | executive |
| تنفيس | abreaction |
| تَنْقِيَة | purification |
| تَنَكُّس | degeneration |
| تَنَكُّسٌ دهنيّ | steatosis |
| تَنَكُّسُ دَوَاعِمِ السِّنّ | parodontosis |
| تَنَكُّسٌ زُجاجِيّ | hyalinosis, hyalinization |
| تَنَكُّسٌ عظميٌّ غضروفيّ | osteochondrosis |
| تَنَكُّسُ النَّسِيْجِ المَرِن | elastosis |
| تَنَكُّسٌ هيالينيٌّ وعائيّ | angiohyalinosis |
| تَنَكُّسٌ وولَّريّ | wallerian degeneration |
| تنمُّل | formication, numbness |
| تَنَمِّي الشَّحْم | lipotrophy |
| تَنْميط | typing |
| تنميطٌ جسديّ | somatotypy |
| تنميطٌ مصليّ | serotyping |
| تنهُّد | sigh |
| تَنَوسُر | fistulation, fistulization |
| تنويم | hypnosis, hypnotization, somnolism |
| تنويمٌ إيحائيّ | hypnotism |
| تنويمٌ كهربائيّ | electronarcosis |
| التُّنينة | Dracunculus |
| تهتُّك | laceration |
| تَهْجين | crossbreeding, hybridization |
| تهدُّلُ الجلد | dermatolysis |
| تَهْدِئَة | sedation |
| تهلُّم | gelation, gelatification |
| تهوُّع | retching |
| تهوية | ventilation |
| تَهَيُّج | irritation |
| تهيُّجٌ سحائيّ | meningism |
| تهيُّجيّ | irritative |
| تَهَيُّجِيَّة | irritability |
| تهييج | irritation |
| تهييجٌ مضادّ | counterirritation |
| التواء | curling |
| تواتر | frequency |
| توادّ | sympathy |
| توارب | asynclitism |
| توازن | equilibrium, balance |
| توازنٌ إبصاريّ | orthophoria |
| توازي | parallelism |
| تَوافُر | availability |
| تَوافُق | compatibility, harmony |
| تَوافُقٌ نَسيجيّ | histocompatibility |
| تَوالُد | reproduction |
| توالدٌ بكريّ | parthogenesis |
| توالدٌ عذريّ | parthogenesis |
| توالديّ | reproductive |
| التَّوالي | Metazoa [sing. metazoon] |
| تَوأم | geminus, twin |
| تَوْأَمِيّ | bigeminal |
| التُّوتة | thymus TA |
| توتُّر | tonus, tone, tension |
| توتُّرُ الحدقة | pupillotonia |
| توتُّرٌ سطحيّ | surface tension |
| توتُّرُ العين | ophthalmotonus |
| توتُّرٌ قياميّ | orthotonus |
| توتُّرٌ وعائيّ | vasotonia |
| توتُّريّ (سابقة) | tono- |
| توتُّريٌّ رمعيّ | tonoclonic |
| توتُّريَّة | tonicity |
| تَوَتُّرِيَّةٌ كَهْرَبِيَّة | electrotonus |
| توتيّ | thymic |
| توتيّ (سابقة) | thymo- |
| توتيٌّ لمفيّ | thymicolymphatic |
| تَوْتير | tension |
| تَوْثِيْق | documentation |
| التَّوجان | crowning |
| تَوَجُّس | apprehension |
| تَوَجُّه | tropism |
| تَوَجُّهٌ جاذِبِيّ | geotropism |
| توجُّهٌ حراريّ | thermotropism |
| توجُّهٌ حيويّ | biotropism |
| توجُّهٌ خلويّ | cytotropism |
| توجُّهٌ ضوئيّ | phototropism |
| تَوَجُّهٌ عَصَبِيّ | neurotropism, neurotropy, neutropism |
| توجُّهٌ غذائيّ | trophotropism |
| تَوَجُّهٌ كَهْرَبِيّ | electrotropism |
| توجُّهٌ كيميائيّ | chemotropism |
| توجُّهٌ للضَّغط | barotropism |
| توجُّهٌ لمسيّ | thigmotropism |
| تَوَجُّهٌ مِثْلِيّ | homotropism |
| تَوخيف | marsupialization |
| تَوَرُّد | blush |
| تورُّم | swelling, tumefaction |
| تورُّمٌ سُلِّيّ | tuberculoma |
| تورُّمٌ غضروفيّ | enchondrosis |
| تورُّمُ اللِّثة | uloncus |
| تَوَزُّع | distribution |

تمنيعٌ ذاتيّ autoimmunization
تَمْهيدُ التَّخْدِير premedication
تَمْهيدِيّ preliminary
تموُّج fluctuation, undulation
تَمْويل financing
تَمْويه mimicry
تميمُ الإنزيم coenzyme
تميمُ العامل cofactor
تميمُ الكربوكسيلاز cocarboxylase
تَمْييز discrimination
تناسق coordination
تناسليّ genital
تَناسُلِيٌّ بَولِيّ genitourinary
تناسليٌّ فخذيّ genitofemoral
تناشبُ التَّوأمين interlocking
تَناشُز dissonance
تَناضُح osmosis
تناضح (سابقة) osmo-
تناضحٌ داخليّ endosmosis
تناضحٌ كهربائيٌّ داخليّ electroendosmosis
تناضحيّ osmotic
تَناضُد (في عظام الجنين) epitaxy
تناظر symmetry
تناظرُ الجانبين bilateralism
تَنافُر incompatibility
تَنافُرٌ نَسيجِيّ histoincompatibility
تَنافُس competition
تَناقُص diminution
التَّناقضُ الوجدانيّ ambivalence
تناقضيّ paradoxical
تناكر antipathy
تَناوُب alternans, alternating, alternation
تَناوُبُ الأَجْيال digenesis, alternation of generation, xenogenesis
تَناوُبُ سُرْعَةِ وبُطْءِ القَلْب bradytachycardia

تَنْباذ ultracentrifugation
تنبُّتٌ عظميّ osteophytosis
تنبُّتٌ مفصليّ arthrophyte
تَنْبيب intubation
تنبيخ transduction
تَنْبيذ centrifugation
تَنْبيذٌ فائق ultracentrifugation
تَنْبيغ transduction
تَنْبيه stimulation
تَنْبيهٌ كَهْرَبِيّ electrostimulation
تَنْجيد capitonnage
تنحُّس chalcosis
تنخُّرُ دواعمِ السِّنّ peridontoclasia
تَنَدُّب epulosis, cicatrization
تندُّبُ التَّلافيف ulegyria
تَنَدُّف flocculation
تَنْدَلَة tyndallization
التَّنسُّجُ الأحمر erythroplasia
تَنَسُّخ replication
تَنْسيق coordination
تَنْسِيل cloning
تَنَشُّط vigor
تنشُّؤ neogenesis, neoplasm
تَنْشيط activation, reactivation
تنضيد setup
تنطُّف spermiation
تنطيفُ الأسنان scaling
تنظير (لاحقة) -scopy
تَنْظيرُ الإثْناعَشَرِيّ duodenoscopy
تنظيرُ الإحليل urethroscopy
تنظيرُ الأذن otoscopy
تَنْظيرُ الأَسْنان odontoscopy
تنظيرُ الأنف rhinoscopy
تَنْظيرُ انْكِسارِيَّةِ العَين dioptoscopy
تنظيرُ الأوعية angioscopy
تَنْظيرُ البَطْن abdominoscopy, laparoscopy
تنظيرُ البطينات ventriculoscopy

تنظيرُ البلعوم pharyngoscopy
تنظيرُ التَّألُّق fluoroscopy
تَنْظيرٌ تَأَلُّقِيّ fluoroscopy, radioscopy
تنظيرُ الجنبة pleuroscopy
تَنْظيرُ الجَنين fetoscopy
تنظيرُ جوفِ البطن laparoscopy, peritoneoscopy
تنظيرُ الحدقة pupilloscopy
تنظيرُ الحنجرة laryngoscopy
تنظيرٌ داخليّ endoscopy
تَنْظيرُ الرَّحِم hysteroscopy
تنظيرُ الرُّغامىٰ tracheoscopy
تنظيرُ الرُّغامىٰ والقصبات tracheobronchoscopy
تَنْظيرُ الزَّاوِيَة gonioscopy
تنظيرُ السَّلىٰ amnioscopy
تنظيرُ السِّينيّ sigmoidoscopy
تنظيرُ السِّينيّ والمستقيم proctosigmoidoscopy
تنظيرُ الشَّبكيَّة retinoscopy, skiascopy
تَنْظيرُ الشَّرج anoscopy
تنظيرٌ شعاعيّ radioscopy, screening
تنظيرُ الصِّفاق peritoneoscopy
تنظيرُ الطَّيف spectroscopy
تنظيرُ العين ophthalmoscopy
تَنْظيرُ قاعِ العَين funduscopy
تنظيرُ القصبات bronchoscopy
تنظيرُ القولون colonoscopy
تَنْظيرُ الكُلْيَة nephroscopy
تنظيرُ كهربائيَّةِ القلب electrocardioscopy
تنظيرُ المثانة cystoscopy
تنظيرُ المثانةِ الهوائيّ aerocystoscopy
تنظيرُ المريء esophagoscopy
تنظيرُ المستقيم rectoscopy, proctoscopy

تلافيف gyri
تَلاؤُم adaptation
تلجُّف cupping, cup
تلحُّم carnification
تلخيص recapitulation
تلديمُ المهبل colpopoiesis
تَلْطيف alleviation
تَلَفُّظ articulation
تلفُّظيّ articulatory, phonetic
تَلْفيف convolution, gyre, gyrus TA [pl. gyri]
تلفيفيّ convolutional
تلقاح vaccinization
تلقائيّ automatic, spontaneous
التّلْقائيّة automaticity, automation, automatism
تلقيح inoculation, vaccination
تلقيحٌ ذاتيّ autoinoculation, autovaccination
تلقيحٌ مصليّ serovaccination
تلقيحيّ vaccinal
تلقيمٌ راجع feedback, retrocontrol
تَلَكُّؤ lag
تَلَم furrow, groove, streak, sulcus TA [pl. sulci]
تلوُّث contamination, pollinosis, pollution
تلوُّن stain
تلوُّنٌ متبدِّل metachromasia
تلوين coloration, staining
تلوينٌ مُفْرِط overstain
تَلْئيم coaptation
تَلَيُّف cirrhosis, fibrosis
تَلَيُّفُ شغافِ وعَضَلَةِ القَلْب
endomyofibrosis
تَلَيُّفُ العَظْم osteofibrosis
تُلَيْم sulculus [pl. sulculi]
تليُّن ramolissemant, softening, malacia
تَلَيُّنُ الأعْصاب neuromalacia
تليُّنُ الحنجرة laryngomalacia
تليُّنُ الدِّماغ encephalomalacia
تليُّنُ الرُّغامى tracheomalacia
تليُّنُ الشَّبكيَّة retinomalacia
تليُّنُ الشَّرايين arteriomalacia
تليُّنُ شغافِ وعضلةِ القلب
endomyocardial fibrosis
تليُّنُ الصُّلبة scleromalacia
تليُّنُ الظُّفر onhychomalacia
تليُّنُ العظام osteomalacia, osteomalacosis
تليُّنُ العين ophthalmomalacia
تليُّنُ الغضروف chondromalacia
تليُّنُ غضروفِ الجفن trasomalacia
تليُّنُ الفقار spondylomalacia
تليُّنُ القحف craniomalacia
تليُّنُ القرنيَّة keratomalacia
تليُّنُ القزحيَّة iridomalacia
تليُّنُ القصبات bronchomalacia
تليُّنُ النُّخاع myelomalacia
تَمارُض dissimulation, simulation, malingering
تماسّ contact
تماسك cohesion
تَماصّ absorbance, absorbency
تَمايُز differentiation
تَمايُزيّ differential
تمتيل methylation
تمثُّل assimilation
تَمْثيلة norma
تَمَحْفُظ encapsulation
تَمَخْرُطُ العَين (= عِنَبَةٌ قَرْنِيَّة)
conophthalmus (= staphyloma corneae)
تمخرطُ القرنيَّة keratoconus
تَمَدُّد distension, distention
تَمْديد extension
تمديدٌ مضادّ counterextension
تمديدٌ مُفْرِط over extension
تمرٌ هنديّ tamarind
تَمَرُّغ jactitation
تمريخ inunction, unction
تَمْريض nursing
تَمْرين [ج: تَمارين] exercise
تمزُّق rhexis, rupture
تمزُّقُ الحالب ureterolysis
تَمَزُّقُ الكُرَيَّاتِ الحُمْر
erythrocytorrhexis
تمزُّقُ المبيض ovariorrhexis
تَمَزُّقٌ مِجْهَرِيّ microrupture
تمزُّقُ المعدة gastrorrhexis
تمزُّقُ المهبل colporrhexis
تمزُّقُ النُّبيبات tubulorrhexis
تمزُّقُ النَّسيجِ المرن elastorrhexis
تمزُّقُ الوريد phleborrhexis
تَمَسُّخ denaturation
تَمَسُّك tenacity
تَمْشيط combing, hersage
التَّمعُّج peristalsis, vermiculation
التَّمعُّجُ المعاكس antiperistalsis
تمعُّجيّ peristaltic
تَمَعْدُن mineralization
تَمَفْصُل articulation
تَمَفْصُلٌ كاذب pseudarthrosis
تملُّط cementosis
تَمَلْمُل restlessness
تململُ الرِّجلين restless legs
تَمَلُّن melanosis
تملُّنُ الجلد melanoderma
تملُّنُ الظُّفر melanonychia
تَمْليط cementation
تمنجل sickling
تمنية insemination, semination
تَمْنيع immunization

تكاملُ النُّطفة spermioteleosis
تَكَبُّد hepatization
تَكْبير magnification
تكتكة tick-tack
تَكَتُّل caking
تَكَثُّرُ الدِّبْق gliomatosis
تكثُّرُ نسيجِ البيض leukosis
تكثيف condensation
تكدُّرُ الدَّم sludging of blood
تَكَدُّس aggregation, agmination
تكدُّم bruising
تكرار frequency
تكرارُ الجريمة recidivisme
تكراريَّةُ اللَّفظ cataphasia
تكرُّر replication
تكرُّرُ الولادات multiparity, pluriparity
تكزاز tetanism
تكزُّز tetania, tetany, tetanus
تكزُّم eczematization
تكزيز tetanization
تَكْشيرَة grimace
تَكْشيرَةٌ سَرْدونيَّة sardonic, risus sardonicus
تَكَلُّس calcification
تكلُّف sophistication
تَكْلِفَة cost
تَكَلُّمٌ مُغَايِرٌ للمَقصود heterophemia
تكلُّمٌ مهرول agitophasia
تَكَلُّمٌ نوميّ somniloquence, somniloquism
تكليس calcination
تَكْميد fomentation, pack
تكميليّ supplemental
تكنولوجيا technology
تكهُّف cavitation, excavation
تكهُّفُ البصلة syringobulbia
تكهُّفُ النُّخاع syringomyelia

تكهُّن prediction
تكوثر polymerization
تَكَوُّن genesis
تكوُّن (لاحقة) -poiesis
تكوُّنُ الأعضاء organogenesis
تكوُّنُ الألياف fibrogenesis
تَكَوُّنُ الأوعِيَة angiopoiesis, vascularization
تكوُّنُ البيضة oogenesis, ovogenesis ovigenesis
تكوُّنُ التُّوتية morulation
تكوُّنُ الحصىٰ calculogenesis, lithogenesis
تكوُّنُ الحمر erythropoiesis
تكوُّنُ الخثرات thrombogenesis
تكوُّنُ الخلايا cytogenesis
تكوُّنُ الخلايا اللِّيفيَّة fibrocytogenesis
تكوُّنُ الخلايا النُّطفيَّة spermatocytogenesis
تكوُّنُ الدَّم hemapoiesis, hematogenesis, hematopoiesis, hemopoiesis
تكوُّنٌ ذاتيّ autogenesis
تكوُّنُ السُّكَّر glycogenesis
تكوُّنُ السِّنّ odontogenesis
تكوُّنُ الشَّحم lipogenesis, adipogenesis
تكوُّنُ الشَّعر piliation
تكوُّنُ الصَّفراء biligenesis, cholepoiesis
تكوُّنُ الصُّفيحات thrombocytopoiesis, thrombopoiesis
تَكَوُّنُ العَاج dentinification, dentinogenesis
تَكَوُّنُ العَصِيْدَة atherogenesis
تكوُّنُ العظم osteogenesis
تكوُّنُ العظمِ النّاقص osteopsathyrosis

تكوُّنُ الغضروف chondrogenesis
تكوُّنُ الغلوكوز glucogenesis
تكوُّنُ الغليكوجين glycogenesis
تكوُّنُ الفرد ontogenesis
تكوُّنُ الكريّاتِ البيض leukopoiesis
تكوُّنُ الكريّاتِ الحمر erythrocytogenesis
تَكَوُّنُ الكُلْيَة nephrogenesis
تكوُّنُ اللِّمف lymphogenesis
تكوُّنُ اللِّمفاويّات lymphocytopoiesis
تكوُّنٌ لُيَيفيّ fibrillogenesis
تكوُّنُ المحبَّبات granulopoiesis, granulocytopoiesis
تكوُّنُ المضغة embryogenesis
تكوُّنُ المعيدة gastrulation
تَكَوُّنُ المُعَيْدَةِ الخارِجيّ (عند الجنين) extrogastrulation
تكوُّنُ الملانين melanogenesis
تكوُّنُ الميناءِ النّاقص amelogenesis imperfecta
تكوُّنُ النِّطاف spermiogenesis
تَكَوُّنُ النَّوَّاءات megakaryocytopoiesis
تَكَوُّنُ الوَحِيْدات monopoiesis
تكوُّن الورم neoplasia, oncogenesis
تكوين genesis
تَكَيُّس encystment, sacculation
تكيُّس (سابقة) cyst(o)-
تَكَيُّف accommodation
تكييف conditioning
تلاحمٌ عظميّ coossification
تَلازُب conglutination
تلازق coalescence
تَلازُن clumping
تلاسيميَّة thalassemia
تَلاشٍ، تَلاشِي decay, disintegration
تَلاطُس capotement

تفعيلٌ ذاتيّ autoactivation
تفغير neostomy
تفكُّرٌ ذاتيّ introspection
تَفَكُّك decomposition, disaggregation
تَفِه bland, tasteless
تَقارُب convergence
تَقارُن coupling
تقاسم partition
تقاطب polarity
تَقاطُر dribbling
تقاطع crossway, intersectio TA, intersection
تقاطعات intersectiones TA
تقاطيع sectiones TA
تقانة technology
تقايُض exchange
تَقَبُّضُ الحَدَقَة miosis, meiosis
تَقَدُّم advancement, progression
تقدُّمُ العجز sacrolisthesis
تَقَدُّمِيّ antegrade, anterograde
تَقْدِيْر assessment, estimation
تَقْديرُ الجُرْعات dosage
تقديرٌ كَمِّيّ quantification
تقديم advancement, avancement
تَقْران keratosis
تقرانُ الأطراف acrokeratosis
تقرانٌ وعائيّ angiokeratoma, angiokeratosis
تَقَرُّح helcosis, ulceration
تقرُّحُ اللِّثة ulocace
تقرُّحيّ ulcerative
تقرُّن cornification, hornification, keratinization
تقرُّنُ الجلد keratoderma, keratodermia
تقريب approximation, adduction
تقسية hardening

تقسيم division, partition
تَقَشُّر exfoliation, desquamation
تقشُّريّ exfoliative
تَقْشير decortication
تَقَصٍّ screening
تَقَصُّفُ الأَظْفار onychoclasis
تقصُّفُ الشَّعر trichoclasis, trichorrhexis
تقطُّع segmentation
تَقَطُّن lumbarization
تَقْطير distillation
تقطيعة sectio TA
تقطيل stypage
تقعُّد basophilism
تَقَعُّر concavity
تقعُّرُ الأظافر koilonychia
تقعير concavity
تَقَفُّع contracture
تَقَلُّص contraction
تَقَلْقُل lability, wandering
تَقْلِيَة alkalinization, alkalization
تِقْنِيّ technical, technician
تقنيَّةُ الجراحة operative surgery
تقهقر retrogression
تقوبُؤ impetiginization
تَقَوُّس arcuation
تقوصر coacervation
تقوُّضُ دواعمِ السِّنّ periodontoclasia
تَقْويض catabolism
تقويضيّ catabolic
تقويم rectification
تقويم (سابقة) ortho-
تقويمُ الأسنان orthodactylous, orthodontics
تقويمُ البصر orthoptics
تقويمُ التَّشوُّه orthopraxy
تقويمُ العظام orthopedics

تقويمُ العظمِ بالكسر osteotomoclasia, osteotomoclasis
تقويمُ الغمش pleoptics
تقويمُ الفكّ orthognathia
تقويمُ النُّطق orthophony
تَقْويمُ نَظْمِ القَلْب cardioversion
تقياء hyperemesis
تَقَيُّح maturationm suppuration, pyogenesis
تقيُّحُ البوق pyosalpinx
تقيُّحُ التَّأمور pyopericardium
تقيُّحُ الجلد pyoderma, pyodermatitis, pyodermatosis, pyodermia, pyodermitis
تقيُّحُ الدَّم pyemia
تَقَيُّحُ دَوَاعِمِ السِّن pyorrhea
تقيُّحُ الصَّدر pyothorax
تقيُّحُ الصِّفاق pyoperitoneum
تقيُّحٌ قصبيّ bronchoblennorrhea
تقيُّحُ اللِّثة pyorrhea
تقيُّحُ المفصل arthropyosis
تقيُّن technologist
تقييدُ السَّوائل fluid restriction
تَقْييس standardization
تَقْييم assessment, appraisal, evaluation
تكاثُر proliferation
تكاثرٌ بالبيض oviparous
تكاثرٌ تبوُّغيّ sporogony
تكاثرٌ تقسُّميّ schizogony
تكاثُريّ proliferative
تكاثريٌّ لمفيّ lymphoproliferative
تكاثريٌّ مناعيّ immunoproliferative
تكاثف condensation
تكافؤ equivalence, equivalency, valence, valency
تكافؤٌ كهربائيّ electrovalence
تكامل integration

تعظُّمُ التَّداريزِ الباكر — craniostosis, craniosynostosis
تعظُّمُ الجلد — osteodermia
تعظُّمٌ داخليّ — enostosis
تعظُّمٌ سمحاقيّ — periostosis
تعظُّمُ الوتر — tenostosis
تَعْفير — dusting
تعقُّد — nodosity
تَعْقيم — sterilization
تعليب — boxing
تعليق (عمل أو وظيفة) — abeyance, comment, suspension
تَعْليم — education
تعمُّم — generalization
تعمير — longevity
تعميم — generalization
تَعْوِيَّة — fatigability
تعوُّد — habituation
تَعَوُّق — handicap
تعويض — compensation
تَعْويضُ السَّوائِل — rehydration
تعويق — retardation
تَعْيير — calibration, standardization, normalization
تَعْيين — determination
تعيينُ الزُّمرة — grouping
تعيينُ الهويَّة — identification
تغاير — heterogeneity
تَغايُرُ الزَّيْجُوت — heterozygosity
تَغايُرِيَّة — heterogeneity, heterogenicity
تغبُّرُ الرِّئة — pneumoconiosis
تغذٍّ — nutrition
تغذويّ — nutritional
تغذويٌّ عصبيّ — neurotrophic
تَغْذِيَة — nutrition, alimentation
تغذيةٌ عصبيَّة — neurotrophy
تَغَصُّن — dendrite, dendron
تَغَصُّنٌ انتهائيّ — telodendron, telodendrion
تَغَصُّنٌ خلويّ — cytodendrite
تغضرف — cartilaginification, chondrosis
تَغَضُّن — corrugation
تَغْفيق — narcolepsy
تغلُّبُ الودِّيّ — sympatheticotonia, sympathicotonia
تغلُّظ — pyknosis
تغلُّظِيّ — pyknotic
تغليف — investment
تَغَوُّط — cacation, defecation
تَغَوُّطٌ أَسْوَد — melena
تغيُّرُ الصَّوت — paraphonia
تغيُّم — clouding
تَغَيُّمُ الرُّؤيَة — blurred vision
تغييرُ الوضع — transposition
تَفارُق — dissociation
تفاعل — reaction
تفاعلٌ ضوئيّ — photoreaction
تفاعلٌ كاذب — pseudoreaction
تَفاعُلٌ لُعابِيّ — ptyaloreaction
تفاعلٌ مصليّ — seroreaction
تَفاعُلِيَّة — reactivity
تَفاعُلِيَّةٌ مَناعِيَّة — immunoreactivity
تَفاغُر — anastomosis
تفاغريّ — anastomotic
تفاوت — variance
تفاوت (سابقة) — aniso-
تفاوتُ الانكسار — anisometropia
تفاوتُ التَّلوُّن — anisochromia
تفاوتُ الثَّديين — anisomastia
تفاوتُ الحدقتين — anisocoria
تَفاوُتُ الكُرَيَّات — anisocytosis
تفاوتُ الكريّاتِ الحمر — anisocytosis
تفاوتُ النَّوى — anisokaryosis
تَفَتُّت — disintegration
تفتُّتُ العظم — osteomiosis
تفتُّتُ الكروماتين — chromatinorrhexis
تَفَتُّتُ الكُرَيَّاتِ الحُمْر — erythroclasis
تَفتُّل — mitosis [pl. mitoses]
تَفَتُّلٌ داخِلِيّ — endomitosis
تفتُّلِيّ — mitotic
تَفْتيت — comminution
تَفْتيتُ الحَصاة — litholapaxy, lithotripsy, lithotrity
تَفْتيتُ الحَصاةِ الكَهْرَبِيّ — electrolithotrity
تَفْتيتُ الحَصَياتِ الصَّفْراوِيَّة — cholelithotripsy, cholelithotrity
تفتيتُ الرَّأس — basiotripsy
تفتيتُ القحف — cranioclasis
تفجٍّ (تفجِّي) — vacuolation
تَفَحُّم، تَفْحيم — carbonization, charring
تَفَرُّس — scanning
تفرُّض — crenation
تَفَرُّع — ramification
تفريج — releief
تَفْرِيسَة — scan, scintiscan
تفريسةٌ ضوئيَّة — photoscan
تفريسةٌ ومضانيَّة — scintiscan, scintigram
تفريغ — evacuation, discharge
تَفْريغ — discharge
تفريغٌ تلويّ — afterdischarge
تَفْريق — differentiation
تَفْريقِيّ — differential
تَفَزُّر — dehiscence
تَفَسُّخ — putrefaction
التَّفْسِرَة — urinalysis
تَفَصُّص — lobation, lobulization
تفضُّض — argyria, argyrosis
تفضيليّ — preferential
تَفْعيل — activation

تضيُّقُ الحالب ureterostenosis
تَضَيُّقُ الحَدَقَة myosis
تضيُّقُ الحنجرة laryngostenosis
تضيُّقُ الرُّغامى tracheostenosis
تضيُّقُ الصَّدر thoracostenosis
تضيُّقُ القحف craniostenosis
تضيُّقٌ قصبيّ bronchostenosis, bronchoconstriction
تضيُّقُ القلفة phimosis
تضيُّقُ المريء esophagostenosis
تضيُّقُ المستقيم proctostenosis
تضيُّقُ المعدة gastrostenosis
تضيُّقُ المهبل colpostenosis
تضيُّقُ الوريد phlebostenosis
تضيُّقٌ وعائي angiostenosis
تضيُّقيّ constrictive
تضييق constriction
تطابق (توليد) moulding
تَطاعُم commensalism
تطافر transmutation
تَطَاوُلُ الرَّأس dolichocephaly
تَطَاوُلُ القَوْلُون dolichocolon
تطاير volatilization
تطبُّق stratification
تطبُّل tympanites, tympany
تطبُّلُ البطن meteorism, flatulance
تطبُّلٌ مَعِديّ gastrotympanitis
تَطْبيب medicine
تَطْبيبٌ بُعادِيّ، تَطْبيبٌ عَنْ بُعدٍ telemedicine
تَطْبيع normalization
تَطْبيق application
تطبيقيّ applied, practical
تَطْعيم grafting
تطعيمٌ ذاتيّ autografting
تطعيمٌ مثليّ homeotransplation
تطفُّل parasitism
تَطَفُّلٌ عَلَى الطُّفَيليّ hyperparasitism

تَطْمين assurance
تَطْهير antisepsis, asepsis, disinfection
تَطَوُّر evolution
تَطْوير development
تَطْويق cerclage, tiring
تَطْويل elongation
تَظاهُرَة manifestation
تظليل shadow-casting
تَظَهْرُن epithelialization, epithelization
تَظْهير development
تعابر crossing over
تعادل neutrality
تَعَاقُدِيّ contractual
تَعاوُن cooperation
تَعاوُنِيّ cooperative
تعايش symbiosis
تَعايُشٌ تَكافُلِيّ probiosis
تَعَب fatigue
تَعَبُّر (في الوِراثة) expressivity
تعبئة recruitment
تَعْبير expression
تعتيم opacification
تعجُّرُ الأصابع acropachy, clubbed-finger, clubbing
تعجُّز sacralization
تعجيل acceleration
تَعْداد census
تعدادُ الكريّات cytometry
تعدُّدُ الأثداء pleomastia, polymastia
تَعَدُّدُ الأَشْكال pleomorphism
تعدُّدُ الاصطباغ polychromasia, polychromatophilia
تعدُّدُ الحدقات polycoria
تعدُّدُ الحيض polymenorrhea
تَعَدُّدُ الخَلايا multicellularity

تَعَدُّدُ الصِّيَغ الصِّبْغِيَّة polyploidy
تَعْدِيل modification
تَعَذُّرُ الأَدَاء apraxia
تَعَذُّرُ الارْتِخاء achalasia
تَعَذُّرُ الحِسَاب acalculia
تَعَذُّرُ القِرَاءَة alexia
تَعَذُّرُ الكِتابَة agraphia
تَعَذُّرُ الكَلام alalia, anandia
تَعَذُّرُ المَشْي abasia
تَعَذُّرُ الوُقوف ananastasia, astasia
تَعْراق hyperhidrosis, hyperidrosis
تَعْراقٌ شِقِّيّ hemihidrosis
تَعَرُّض exposure
تعرُّف identification
تعرُّق hidrosis, sudation, sweating, perspiration
تعرُّقٌ غزير sudoresis, diaphoresis
تَعْرِيب arabization
تَعْريف definition
تَعْزيز reinforcement
تعزيزُ الأشعَّة radiopotentiation
تَعْزيزٌ مَناعِيّ immunoenhancement
تَعَسُّف abuse
تَعْشِيَة randomization
تَعْشيش nidation
تعشيشُ البيضة nidation
تَعَصُّد atherogenesis
تعصُّدٌ جفنيّ blepharoatheroma
تَعْصيب innervation
تعضٍّ organization
تَعْضِيَة organization
تعطُّل anergy
تَعَطُّن maceration
تَعْطيل deactivation, inactivation
تعطيلٌ حراريّ thermoinactivation
تَعْطين maceration
تَعَظُّم ossification, osteosis
تعظُّمُ الأوتار osteodesmosis

تَصْويرُ الزَّاوِيَة goniophotography
تَصْويرُ الشَّبَكِيَّة retinography
تصويرُ الشَّبكيَّةِ الملوَّن chromoretinography
تَصْويرُ الشَّرَايِيْن arteriography
تصويرُ شَرايينِ الدِّماغ encephalo-arteriography
تصويرٌ شعاعيّ radiography, roentgenography
تصويرٌ شعاعيٌّ بعاديّ teleradiography
تصويرٌ شعاعيٌّ جافّ xeroradiography
تصويرٌ شعاعيٌّ سينمائيّ bioroentgenography, cineradiography, radiocinematography
تصويرٌ شعاعيٌّ شامل pantoradiography
تصويرٌ شعاعيٌّ صغريّ microradiography
تصويرٌ شعاعيٌّ غازيّ pneumoradiography
تصويرٌ شعاعيٌّ مجسَّم stereoskiagraphy
تَصْويرٌ شُعاعِيٌّ مِكْرَوِيّ microradiography
تصويرٌ صفاقيّ peritoneography
تصويرٌ ضوئيّ photography
تصويرُ العضو organography
تصويرٌ غازي pneumography
تصويرُ الغدَّة adenography
تَصْويرٌ فُوتُوغْرافِيّ photography
تصويرُ القحف craniography
تصويرُ القرص diskigraphy
تصويرُ القصباتِ الملوَّن bronchography
تصويرُ القلبِ اللاسلكيّ radiocardiography
تصويرُ القلبِ والأوعية angiocardiography
تصويرُ القلبِ والأوعيةِ السِّينمائيّ cineangiocardiography
تصويرُ قناةِ الصَّفراء choledochography
تصويرُ الكبدِ والطِّحال hepatolienography
تصويرُ الكلية renography
تَصْويرُ الكُلْيَةِ المَقْطَعِيّ nephrotomography
تَصْويرُ الكُلْيَةِ والحُوَيضَة nephropyelography
تصويرُ اللُّعابيّات sialography, ptyalography
تصويرٌ لمفيّ lymphography
تصويرُ المثانة cystography
تصويرُ المثانةِ الشُّعاعيّ cystoradiography
تصويرُ المثانةِ الهوائيّ aerocystography
تصويرُ المثانةِ والحويضة cystopyelography
تصويرُ مجاوراتِ الجافية peridurography
تصويرٌ مجهريّ microphotography, photomicroscopy, photomicrography
تَصْويرُ المَحْدَر clivography
تصويرُ المرارة cholecystography
تَصْويرُ المَرِيء esophagography
تصويرُ المشيمة placentography
تصويرُ المفصل arthrography
تصويرُ المفصلِ الغازيّ arthropneumography, pneumarthrography
تصويرٌ مقطعيّ tomography
التَّصْويرُ المَنَاعِيُّ الشُّعَاعِيّ radioimmunoimaging
التَّصْويرُ المَنَاعِيُّ الوَمَضانيّ الشُّعَاعِيّ radioimmunoscintigraphy
تصويرُ المهبل vaginography
تصويرُ النُّخاع myelography
تصويرُ الوريد phlebography, venography
تصويرُ الوريدِ الأجوف venacavography
تصويرُ وريدِ الباب portography, portovenography
تَصْويرٌ وَمَضانِيّ scintigraphy
تَصْوِيْرٌ وَمَضَانِيٌّ مَنَاعِيّ immunoscintigraphy
تَصْويل elutriation
تَضَادّ antagonism, antergia, antergy
تَضاعُف duplication
تضاؤل diminution
تضاؤلُ الحيويَّة abiotrophy
تَضَخُّمُ الطِّحال splenomegaly
تَضَخُّمُ العُقَدِ اللِّمْفِيَّة adenopathy
تَضَخُّمُ الغُدَد adenopathy
تَضَخُّمُ القَلْب cardiomegalia, cardiomegaly
تَضَخُّمُ القَوْلُوْن megacolon
تَضْخيم amplification
تضميد dressing
تَضوُّء transillumination
تَضَوُّن multiparity
تَضَيُّق arctation, coarctation, constriction, stenosis, stricture
تضيُّق (سابقة) steno-
تضيُّقُ الإحليل urethrostenosis
تضيُّقُ الأعور typhlostenosis
تضيُّقُ الأمعاء enterostenosis
تضيُّقُ الأوعية vasoconstriction
تضيُّقُ البلعوم pharyngostenosis

تَشَوُّهُ الفَكّ opisthogenia
تَشْوِيهُ الأَعْضَاءِ التَّنَاسُلِيَّةِ للأُنْثَى infibulation
تَشَيُّخ ageing, aging, senescence
تَضَادّ antibiosis
تَصادُفِيّ fortuitous
تَصَادُم collision
تَصالُب carrefour, decussatio TA [pl: decussationes], decussation
تَصَالُبٌ نصفيّ semidecussation
تَصالُبَة chiasm, chiasma TA [pl. chiasmata]
تصالبيّ chiasmal, chiasmic
تَصاوُغ isomerism
تَصاوُغِيّ isomeric
تَصَبُّعات digitationes [sing.digitatio]
تصبُّغ pigmentation
تَصَبُّن saponification
تصحاح sanitation
تَصَحُّح hygiene
تصحُّحيّ hygienique
تصحُّن saucerization
تصحيح correction
تَصْحِيحُ البَصَر optometry
تصحيحٌ مفرط overcorrection
تصحين saucerization
تَصَخُّرُ العَظْم osteopetrosis
تَصْعيد sublimation
تَصْغِيرٌ minimize, minimum
تَصْفِيَة clearance
تصفيح plating
تَصَلُّب sclerosis
تصلُّب (سابقة) sclero-
تصلُّبُ الأذن otosclerosis
تصلُّبُ الأصابع sclerodactylia
تصلُّبُ الجلد scleroderma
تصلُّبُ الشّرايين arteriosclerosis
تصلُّبٌ شُرَيْنِيّ arteriolosclerosis

تصلُّبُ الطَّبلة tympanosclerosis
تصلُّبُ الظُّفر scleronychia
تصلُّبُ العدسة phacosclerosis
تَصَلُّبٌ عَصَبِيّ neurosclerosis
تَصَلُّبٌ عَصيدِيّ atherosclerosis
تصلُّبٌ عضليّ myosclerosis
تصلُّبُ العظم osteosclerosis
تصلُّبٌ غدِّيّ adenosclerosis
تصلُّبُ الكبيبات glomerulosclerosis
تصلُّبُ الكلوة، تَصَلُّبُ الكُلْيَة nephrosclerosis
تصلُّبٌ مخّيّ cerebrosclerosis
تصلُّبُ المعدة linitis plastica
تصلُّبُ المفصل arthrosclerosis
تصلُّبُ النُّخاع myelosclerosis
تصلُّبٌ وريديّ phlebosclerosis, venosclerosis
تصلُّبٌ وعائيّ angiosclerosis
تصلُّبيّ sclerotic
تصلُّبيٌّ شريانيّ arteiosclerotic
تصلُّبيٌّ شُرَيْنِيّ arteriolosclerotic
تصلُّبيٌّ عظميّ osteosclerotic
تصلُّد consolidation
تصليبُ الدَّوالي varicosclerosation
تصليبُ الوريد phlebosclerosation
تصليح repair
تَصْميم design
تَصَنُّع mannerism
تَصْنيف classification, taxonomy
تصويت phonation
تصويتيّ phonatory
تَصْوِيرُ الأَبْهَر aortography
تصويرُ الإشعاعِ الذّاتيّ autoradiography, radioautography
تَصْويرُ الأَقْنِيَةِ الصَّفْراوِيَّة cholangiography
تَصْويرُ الأَقْنِيَةِ اللُّعابِيَّة ptyalography
تَصْويرُ أُمِّ الدَّم aneurysmography

تصويرُ الأوعية angiography, vasography
تَصْويرُ الأَوعِيَةِ الدَّقِيْقَة microangiography
تصويرُ الأوعيةِ السِّينمائيّ cineangiography
تَصْويرُ أوعِيَةِ الشَّبَكِيَّة angioretinography
تصويرُ الأوعيةِ الصَّفراويَّة cholangiography
تصويرُ الأوعية اللِّمفيَّة lymphangiography
تصويرُ باطنِ المعدة photogastroscopy
تصويرُ البروستاتة prostatography
تصويرُ البطينات ventriculography
تصويرُ البطيناتِ الغازيّ pneumoventriculography
تصويرُ البوق salpingography
تصويرٌ تفرُّسيّ scanography
التَّصْويرُ التَّمَوُّجِيُّ الشُّعاعِيّ radiokymography
تَصْويرُ الثَّدْيِ الشُّعاعِيّ mammography
تصويرُ الجهازِ البوليّ urography
تصويرُ الجيوب sinography
تصويرُ الحالب ureterography
تصويرُ الحالبِ والحويضة ureteropyelography
تصويرُ الحويصلاتِ المنويّة vesiculography
تصويرُ الحويضة pyelography
تصويرُ الدِّماغ encephalography
تصويرُ الدِّماغِ الغازيّ pneumoencephalography
تصويرُ الدَّوالي varicography
تصويرُ الرَّحم uterography
تصويرُ الرَّحمِ والبوق uterotubography, uterosalpingography

التَّسَمُّمُ بِالزِّئْبَق hydrargyrosis
تسمُّمٌ بالسّاليسلات salicylism
تسمُّمٌ بالفاناديوم vanadiumism
تسمُّمٌ بالفضّة argyrism
تسمُّمٌ بالفلور fluorosis
تَسَمُّمٌ بالكافيين caffeinism
تسمُّمٌ بالكينا cinchonism
تسمُّمٌ بالمورفين morphinisme
تسمُّمٌ باليود iodism
تسمُّمٌ بربيتوريّ barbiturism
تسمُّمٌ بنزوليّ benzolism
تَسَمُّمٌ دَرَقِيّ thyrotoxicosis
تسمُّمٌ دريقيّ parathyrotoxicosis
تسمُّمٌ ذاتيّ autotoxemia, autotoxicosis
تسمُّمٌ رصاصيّ saturnism
تَسَمُّمٌ زِئْبَقِيّ hydrargyrosis
تَسَمُّمٌ غَيْرَوِيّ heterotoxis, interintoxication
تسمُّمٌ فانيليّ vanillism
تسمُّمٌ فسفوريّ phosphorism
تسمُّمٌ وشيقيّ botulism
تَسْمِيَة nomenclature
تسميةُ الأسنان odontonomy
التَّسْمِيَةُ السِّنِّيَّة odontonomy
تسمير nailing
تسميمُ الخلايا cytotoxicity
تسنُّمُ الرَّأس acrocephaly, oxycephalia
تَسْنين dentition
تسهيل purgation
تَسَوُّس caries
تسويغ rationalization
تَشابُك synapsis, pairing, syndesis
تَشَارُد ionization
تَشاعُر (الحس بمشاعر الآخرين) empathy
تشاؤم pessimism

تَشَبُّع saturation
تشبُّك reticulation
تشبُّه simulation
تَشْبِيعٌ بالغَاز aeration
تشتُّت scatter, scattering
تشجُّر arborization
تشحُّم lipotrophy
تشحمن lipoidosis
تَشْخيص diagnosis
تشخيصٌ خلويّ cytodiagnosis
تشخيصٌ شعاعيّ radiodiagnosis
تشخيصٌ كهربائيّ electrodiagnosis
تشخيصٌ مصليّ serodiagnosis
تَشْخيصٌ مَناعِيّ immunodiagnosis
تشدُّف fragmentation
تشديد intensification
تشديف fragmentation
تَشْذيب trimming
تشرٌّ urtication
تشرشر serration
تشريح anatomy, dissection
تشريحُ الأحياء vivisection
تشريحٌ باتولوجيٌّ نسجيّ histopathology
تشريحُ الجهازِ العصبيّ neuroanatomy
تشريحيّ anatomic (al)
تشريط discission
تَشَطُّر cleavage
تشعُّرُ اللِّسان trichoglossia
تشعيع irradiation
تَشْغِيْلَة batch
تشفُّه lipping
تَشْفِيْر encoding
تشفيع pairing
تشقُّقُ الشفة cheilosis
تشقُّقُ الصِّوار cheilosis
تشكُّل formatio TA, formation
تشكُّلُ الخلايا cytomorphosis

تشكيل formation
تَشَمُّع cirrhosis
تشمُّعيّ cirrhotic
تَشْميع waxing
تَشَنُّج spasm
تشنُّجُ الإحليل urethrism, urethrospasm
تَشَنُّجٌ اسْتِقَامِيّ orthotonus
تشنُّجُ البلعوم pharyngospasm, pharyngismus
تشنُّجُ البواب phylorospasm
تشنُّجُ الجفن blepharospasm
تشنُّجُ الحنجرة laryngismus, laryngospasm
تشنُّجٌ شريانيّ arteriospasm
تشنُّجٌ ظهريّ opisthotonos
تَشَنُّجٌ عَصَبِيّ neurospasm
تشنُّجٌ عضليّ myospasm
تشنُّجُ الفؤاد cardiospasm
تشنُّجٌ قصبيّ bronchiospasm, bronchospasm
تشنُّجُ الكلام logospasm
تشنُّجُ اللِّسان glossospasm
تشنُّجُ المريء esophagisme, esophagospasm
تشنُّجُ المصرَّة sphincterismus
تشنُّجُ المعدة gastrospasm
تشنُّجٌ معويّ enterospasm
تشنُّجُ المهبل colpismus, vaginismus, colpospasm
تشنُّجٌ مؤلم algospasm
تشنُّجٌ وعائيّ angiospasm, vasospasm
تشنُّجيّ spasmodic, spastic
تشنُّجيّ (سابقة) spasmo-
تَشَوُّه deformation, deformity, malformation, abnormality, anomaly

| | |
|---|---|
| التَّرْقُوَة | clavicle, clavicula TA |
| ترقويّ | clavicular |
| ترقويّ (سابقة) | clavi-, cleido- |
| ترقويٌّ خشّائيّ | cleidomastoid |
| ترقويٌّ صدريّ | clavipectoral |
| ترقويٌّ ضلعيّ | cleidocostal |
| ترقويٌّ قِحْفيّ | cleidocranial |
| تَرَكُّزُ الدَّم، تركُّزٌ دمويّ | hemoconcentration |
| تَرَكُّم | summation |
| تَرْكيب | composition, synthesis |
| تركيبٌ ضوئيّ | photosynthesis |
| تركيبٌ كيميائيّ | chemosynthesis |
| تَرْكيبَة | formulation, preparation |
| تركيبيّ | synthetic |
| تركيدٌ وريديّ | phlebotasis |
| تَرْكيز | concentration |
| تركيز الدَّم | hemoconcentration |
| تركين | sedation |
| تُرُمبين (خثرين) | thrombin |
| ترميد | incineration |
| تَرْميز | coding, encoding |
| ترميم | restoration |
| تَرْميميّ | restorative |
| ترنان | syrigmus |
| تروية | perfusion |
| ترويق | clarification |
| ترياق | antitoxin |
| ترياقيّ | antitoxic |
| تَرِيَّة | show |
| تريتيوم | tritium |
| تريدين | pteridine |
| ترين | pterin |
| تريونين | threonine |
| التزام | commitment |
| تزامر | isomerism |
| تزامرٌ فراغيّ | stereoisomerism |
| تَزامُن | synchronism, synchronization |
| تَزاوُج | mating, exogamy |
| تَزاوُجُ الأباعِد | outbreeding, endogamy |
| تَزاوُجُ الأقارِب | intercross, intermarriage |
| تَزَجُّج | hyalinosis, hyalinization |
| تزحزح | displacement |
| تزحيل | percolation |
| تَزَرُّق | livedo |
| تزعزُعُ الغروانيّات | colloidoclasise |
| تزغيب | villosity |
| تزقيم | gavage |
| تزقيمٌ معديّ | gastrogavage |
| تَزْليق | lubricating, lubrication |
| تَزْمِرَة | grouping |
| تزهُّر | efflorescence |
| تزوٍّ | angulation |
| تزيُّق | mosaicism |
| تساحب | syneresis |
| تَسارُع | acceleration |
| تسانج | syngenesis |
| تساوٍ | parity |
| تساوي (سابقة) | iso- |
| تَساوِي الجُهْد | equipotentiality |
| تساوي الحدقتين | isocoria |
| تَساوِي الكامِن | equipotentiality |
| تساوي الكريّات | isocytosis |
| تِستوستيرون | testosterone |
| تَشْتيل | drip |
| تَسْجيل | recording, registration |
| تَسَحُّج | excoriation |
| تسخينٌ إشعاعيّ | radiothermy |
| تَسَدُّسُ الأصابع | hexadactyly |
| تَسَدُّسُ الصِّيغَةِ الصِّبْغِيَّة | hexaploidy |
| تَسَرُّب | extravasation, leakage, exocytosis |
| تَسَرُّبُ الماءِ | extravasation, leakage, water leakage |
| تَسَرْخُس | ferning |
| تسرُّر | umbilication |
| تَسَرْطُن | canceration, cancerosis, carcinogenesis |
| تسرطنٌ إشعاعيّ | radiocarcinogenesis |
| تَسَرْطُنٌ كِيمْيائِي | chemocarcinogenesis |
| تسرُّعُ التَّكوُّن | tachygenesis |
| تَسَرُّعُ التَّنَفُّس | polypnea, tachypnea |
| تَسَرُّعُ القَلْب | tachycardia |
| تسرُّعُ القلبِ واضطرابُ النظم | tachyarrhythmia |
| تسرُّعُ المناعة | tachyphylaxis |
| تسرَّعَ النَّظم | tachyrhythmia |
| تسريب | infusion |
| تسريبٌ ذاتيّ | auto-infusion |
| تسطُّحُ الرَّأس | tapeinocephaly |
| تسفُّع | tan |
| تسفُّنُ الرَّأس | sphenocephaly |
| تسكين | analgesia |
| تسلُّس | acathexia |
| تسلسل | sequence |
| تَشْليخ | dissection |
| تَسَمُّع | auscultation |
| تسمُّعُ الصَّوتِ الباطن | phonendoscopy |
| تسمُّعٌ مُجَسَّم | stereoauscultation |
| تسمُّعيّ | auscultatory |
| تسمُّم | poisoning, toxication, toxicosis, venenation |
| تسمُّمٌ بالإرغوت | ergotism |
| تسمُّمٌ بالأنتيمون | stibialism |
| تسممٌ بالبروم | bromism |
| تسممٌ بالبزموت | bismuthism |
| تسمُّمٌ بالبور | borism |
| تسمُّمٌ بالتُّرمس | lupinosis |
| تسمُّمٌ بالجلبان | lathyrism |
| تسمُّمٌ بالرَّصاص | plumbism |

تَدَلِّي الأمعاء enteroptosis
تَدَلِّي الحجاب phrenoptosis
تَدَلِّي الحَنْجَرَة laryngoptosis
تَدَلِّي الخصية orchidoptosis
تَدَلِّي الدَّرقيَّة thyroptosis
تَدَلِّي الرَّحم metroptosis
تَدَلِّي الرُّسغ carpoptosis, hand (wrist) drop, wristdrop
تَدَلِّي الطِّحال splenoptosis
تَدَلِّي القولون coloptosis
تَدَلِّي الكبد hepatoptosis
تَدَلِّي الكلوة، تَدَلِّي الكُلْيَة nephroptosis
تَدَلِّي اللِّسان glossoptosis
تَدَلِّي اللَّهاة cionoptosis, staphyloptosis, uvuloptosis
تَدَلِّي المستقيم proctoptosis
تَدَلِّي المعدة gastroptosis
تَدَلِّي المعدةِ والأمعاء gastroenteroptosis
تَدَلِّي المهبل colpoptosis, vaginocele
تدليك massage
تدليكٌ بالهواءِ السّاخن pneumothermomassage
تدليكٌ صوتيّ phonomassage
تَدْليكٌ كَهْرَبِيّ electromassage
تدليكٌ هوائيّ pneumomassage
تَدَمُّغ (عملية تطورية يستحوذ خلالها قشر الدماغ على وظائف المراكز السفلى) encephalization
تَدَمِّي التَّأمور hemopericardium
تَدَمِّي الجَنْبَة hemothorax
تَدَمِّي الصِّفاق hemoperitoneum
تَدَمِّي المَفْصِل hemarthrosis
تَدَمِّي المنيّ hemospermia
تَدَنٍّ، تَدَنِّي cataplasia, cataplasis
تَدَهْوُر deterioration

تدوير rotation
تَدْويرٌ لِليَسار levorotation
تدويرٌ متبدِّل mutarotation
تدويرٌ مجيء الجنين restitution
تدويرةُ المعلِّم tour de maître
تدويريّ rotatory
تذبذب oscillation
تذكُّرُ الخفايا cryptomnesia
تذكُّرٌ ذاتيّ automnesia
تذكير masculinization
تَذَهُّب chrysiasis, chrysosis
تَذَيْفُنُ الدَّم toxinemia
تُرّ (وحدة الضّغط) torr
تراب (سابقة) geo-
ترابط association, correlation
ترابيق [ف: تربيق] trabeculae
تَراتُب hierarchy
تُراث heritage
تراجع retrocession, regression
تراجعُ الشَّفة retrocheilia
تَراجُل virilization, virilescence
تراخوما trachoma
تُراز tyrosinosis
تَراصّ agglutination
تَراصٌّ دَمَوِيّ hemagglutination
تراصٌّ دمويٌّ ذاتيّ autohemagglutination
تراصٌّ ذاتيّ autoagglutination
تراصٌّ زُمْرَوِيّ paragglutination
تراصٌّ كاذب pseudoagglutination
تراصٌّ النِّطاف spermagglutination
تَرافُق الشَّلل العامّ والتّابس taboparalysis, taboparesis
تراكُب overlap
تَراكُم accumulation
تَراكُمِيّ cumulative
تَرامُز symbolization
ترائي أضواء photopsia

ترائي الحيوان zoopsia
تربة terra
تربتوفان tryptophan
تربسين trypsin
تَرَبُّق trabeculation
تَرْبِيَة education
تَرْبِيْق trabecula TA
تربيقيّ trabecular
تُرْبين turbine
تَرْتيب arrangement, ordinate
تِرْجام transducer
تَرْجَمَة translation
تَرَخُّم marbleization
تردُّد frequency
تردِّي السُّلالة cacothenics, cacogenics
تُرْس scute, scutum
تَرَسُّب precipitation
ترسيُّ الشَّكل scutiform
تَرْسيب precipitation
ترسيبٌ قَرِّيّ cryoprecipitation
التَّرْسيبُ المَناعِيُّ الشُّعاعِيّ radioimmunoprecipitation
ترسيم schema
تَرْسيمِيّ schematic
تَرْشيح filtration
ترشيحٌ مستدقّ ultrafiltration
تَرْشيحٌ مَناعِيّ immunofiltration
ترشيد rationalization
التَّرْصَّ، الكاحِل tarsus TA
ترصُّد surveillance
ترصُّدٌ مناعيّ immunosurveillance
تَرْصيعَة inlay
تَرْصيف alignment, alinement
ترعةُ الدَّمع rivus lacrimalis TA
تُرْفَة trough
تَرْفيل duplication
ترقُّط stippling

تخطيطُ أصواتِ القلب phonocardiography
تَخْطيطُ أَصْواتِ وَصَدَى القَلْب echophonocardiography
تخطيطُ التَّحَجُّم plethysmography
تخطيطُ التَّموُّج kymography
تخطيطٌ تموُّجيٌّ كهربائيّ electrokymography
تخطيطُ التَّنفُّس spirography
تخطيطُ التَّنفُّسِ القصبيّ bronchospirography
تخطيطٌ حراريّ thermography
تخطيطُ الدِّماغ اللّاسلكيّ radioencephalography
تخطيطُ الرَّأرأة nystagmography
تخطيطُ السُّرعة tachography
تخطيطُ السّمع audiography
تخطيطٌ شريانيّ arteriography
تخطيطُ الصَّدىٰ echography, ultrasonography
تخطيطُ صدى الدِّماغ echoencephalography
تخطيطُ صدى القلب echocardiography
تخطيطُ الصَّدى المقطعيّ echotomography
تخطيطُ صوتِ العضل phonomyography
تخطيطُ العضل myography
تخطيطُ القلب cardiography
تخطيطُ القلبِ الإتّجاهيّ vectocardiography
تخطيطُ القلبِ الزَّفنيّ ballistocardiography
تخطيطُ القلبِ اللّاسلكيّ radiocardiography
تخطيطٌ قلبيٌّ بعاديّ telecardiography

تخطيطُ قوّةِ المخاض tocography
تخطيطُ كهربائيّةِ الدِّماغ electroencephalography
تخطيطُ كهربائيّةِ العضل electrymyography
تخطيطُ كهربائيّةِ القلب electrocardiography
تخطيطُ كهربائيّةِ القلبِ اللّاسلكيّ radioelectrocardiography
تَخْطيطُ كَهْرَبِيَّةِ الدِّماغ electroencephalography
تَخْطيطُ كَهْرَبِيَّةِ الشَّبَكِيَّة electroretinography
تَخْطيطُ كَهْرَبِيَّةِ العَضَل electromyography
تَخْطيطُ كَهْرَبِيَّةِ قِشْرِ الدِّماغ electrocorticography
تَخْطيطُ كَهْرَبِيَّةِ القَلْب electrocardiography
تخطيطُ المرونةِ الخثريَّة thromboelastography
تخطيطُ النَّبض sphygmography
تخطيطُ الوريد phlebography
تَخَفُّف lightening
تَخْفِيف alleviation, dilution
تَخْفِيفُ الدَّم hemodilution
تَخْفِيفُ الضَّغط decompression
تخفيفُ الوزن weight reduction
تخلخل rarefaction
تخلخلُ السِّنّ odontoseisis
تخلخلُ العظام osteoporosis
تخلخلُ الغضروف chondroporosis
التَّخَلُّد immortalization
التَّخَلُّص (من المَرَض) elimination
تَخَلُّف retardation
تَخَلُّفٌ عَقْليّ feeblemindedness, hypophrenia, oligophrenia
تَخَلُّق (مُضْغِيّ) embryogenesis, genesis, morphogenesis, morphogeny

تخلُّقيّ morphogenetic
تَخْليطٌ confusion
تخليطيّ confusional
تَخْليق synthesis
تَخْليقٌ بَيولوجيّ biosynthesis
تَخْليقٌ ضَوئِيّ photosynthesis
تُخْمَة dyspepsia
تَخَمُّر fermentation, zymosis
تخمُّريّ zymogenic, zymogenous
تَخَيُّل imagination
تَدابير measures
تداخل interference
تداعي الأفكار association of ideas
تدافع repulsion
تَداوُل manipulation
تَدَبُّل humification
تَدْجيل charlatanism, charlatanry
تَدَخُّل intervention
تدخين fumigation, smoking
تدرُّق thyroidism
تَدَرُّك degradation
تَدَرُّن tuberculosis
تدرُّنٌ (سُلّ) الجلد scrofuloderma
تدرُّنٌ (سُلّ) كاذب pseudotuberculosis
تدرُّنيّ tuberculous
تدريب training
تدريمُ القدم pedicure
تَدَفُّق fluxion, inflow, outflow
تدلٍّ، تَدَلِّي prolapse, prolapsus, ptosis
تَدَلِّي (لاحقة) -ptosis
تَدَلِّي الأحشاء splanchnoptosis, visceroptosis
تَدَلِّي الأحشاءِ الشّامل panoptosis
تَدَلِّي الأعور typhloptosis

| Arabic | English |
|---|---|
| تحريرُ المبهم | vagolysis |
| تحريرُ الوتر | tendolysis |
| تَحْريض | induction |
| تحريك | mobilization |
| تَحْريكُ الكالْسيُوم | calciokinesis |
| تحزُّز | lichenification |
| تَحَساس | hypersensitivity |
| تَحَساسٌ ذاتيّ | idiosyncrasy |
| تَحسُّس | sensibility, sensitiveness |
| تَحسُّسٌ ضوئيّ | photosensibility |
| تَحَسُّن | amelioration |
| تحسيس | sensibilization, sensitization |
| تحسيسٌ ذاتيّ | autosensitization |
| تحسيسٌ ضوئيّ | photosensitization |
| التَّحْسينُ البيئيُّ للنَّسْل | euthenics |
| تَحَصٍّ، تَحَصِّي | lithiasis, calculosis |
| تحصٍّ بوليّ | urolithiasis |
| تحصٍّ حالبيّ | ureterolithiasis |
| تحصٍّ صفراويّ | cholelithiasis |
| تحصٍّ كلويّ | nephrolithiasis |
| تحصٍّ لعابيّ | ptyalolithiasis, salivolithiasis, sialolithiasis |
| تحصِّي الأذن | otolithiasis |
| تحصِّي الزّائدة | appendicolithiasis |
| تحصِّي قناةِ الصَّفراء | choledocholithiasis |
| تحصِّي الكبد | hepatolithiasis |
| تَحَصِّي الكُلْيَة | nephrolithiasis |
| تحصِّي المثانة | cystolithiasis |
| تحصِّي المرارة | cholecystolithiasis |
| تحصِّي الوريد | phlebolithiasis |
| تَحْصِين | immunization, protection |
| تَحَضُّر | urbanization |
| تَحْضير | preparation |
| تحضيريّ | preparative |
| تَحَفُّظِيّ | conservative |
| تَحَفُّل | engorgement |
| تَحْفيز | catalysis |
| تحفيزٌ ضوئيّ | photocatalysis |
| تحفيزيّ | catalytic |
| تحقُّق (مراقبة) الجودة | quality control |
| تحقيق | inquest |
| تَحَكُّم | control |
| تحلُّلٌ إنزيميّ | zymolysis |
| تحلُّلُ البروتين | proteolysis |
| تحلُّلٌ حراريّ | thermolysis |
| تحلُّلُ السُّكَّر | glycolysis |
| تحلُّلُ الشَّحم | adipolysis, lipolysis |
| تحلُّلٌ ضوئيّ | photolysis |
| تَحَلُّلُ العَضَل | myolysis |
| تحلُّلُ الغضروف | chondrolysis |
| تحلُّلُ الغليكوجين | glycogenolysis |
| تحلُّلٌ مَيْتيّ | postmortem |
| تحلُّلُ النَّسج | histolysis |
| تحلُّم | mamillation |
| تَحْلِيَة | desalination |
| تَحْليل | analysis |
| تحليلٌ بالتَّهويم | narcoanalysis |
| تحليلُ البول | urinalysis |
| تحليلٌ صِغْريّ | microanalysis |
| تَحْليلٌ كَهْرَبِيّ | electrolysis |
| تحليلٌ نفسيّ | psychoanalysis |
| تحليلٌ نفسيٌّ تخدُّريّ | narcoanalysis |
| تحليلٌ نفسيٌّ ذاتيّ | autoanalysis |
| تحليليّ | analytic |
| تَحَمُّل | tolerance |
| تَحَمُّلٌ مَناعِيّ | immunotolerance |
| تحميل | loading |
| تَحْمِيلَة | suppositorium [pl. suppositoria], suppository |
| تحميم | bath |
| تَحَنُّط | mummification |
| تحنيط | embalment, embalming, mummification |
| تحوُّز | compartmentalization |
| تَحَوْصُل | vesiculation |
| تَحَوُّف | regression |
| تحوُّل | metamorphosis, transformation |
| تحوير | modification |
| تحويل | diversion, version, conversion |
| تحويلٌ شدقيّ | buccoversion |
| تَحْويلَة | shunt |
| تَحَيُّز | bias |
| التَّخاطُبُ بالأَصابع | dactylology, dactylophasia |
| تَخاطُر | telepathy |
| تخبُّريّ | empiric, empirical |
| تخبُّريَّة | empiricism |
| تَخَثُّر | coagulation |
| تَخَثُّرُ الدَّم | hemocoagulation |
| تخثيرٌ حراريّ | thermocoagulation |
| تخثيرٌ ضوئيّ | photocoagulation |
| تخثيرٌ قرّيّ | cryocoagulation |
| تخثيرٌ كهربائيّ | electrocoagulation |
| تخدُّر | narcosis |
| تَخَدُّرٌ دماغِيُّ المَنْشَأ | encephalonarcosis |
| تخدُّرٌ ذاتيّ | autonarcosis |
| تَخَدُّرٌ كَهْرَبِيّ | electronarcosis |
| تخدير | narcosis |
| تخديريّ | narcotic |
| تخديش | scarification |
| تَخَرُّب | destroy, destruction |
| تَخْريف | confabulation, fabrication, fabulation |
| تخشُّر | sloughing |
| تخصُّص | specialty |
| تَخْصِيْص | allocation |
| تخطُّط | striation |
| تخطيط (لاحقة) | -graphy |

تجريف curettage
تَجْريفُ الجَوف excochleation
تجزيء fractionation
تجزيئيّ fractional
تجسيد somatization
تجشُّؤ belching, eructation
تَجْفاف dehydration
تجفيد lyophilisation
تَجْفيف desiccation
تَجَلُّب encrustation
تَجْليف beveling
تجميد freezing
تَجْميع assembling
تَجْنيس homogeneization
تَحاوُز compartmentalization, compartmentation
تحبُّب granulation
تحبيل impregnation
تحت (سابقة) infra-, sub-
تحتَ الإبط infra-axillary
تحتَ الأخرم subacromial
تحتَ البشرة subepidermic
تحتَ البطانة subendothelial, subendothelium
تحتَ البكرة infratrochlear, subtrochlear
تحتَ التَّرقوة infraclavicular, subclavian
تحتَ الثَّدي inframammary
تحتَ الجافية subdural
تحتَ الجسر subpontine
تَحْتَ الجِلْد hypodermal, hypodermic, subcutaneous, subdermal, subdermic
تحتَ الجنبة subpleural
تحتَ الحادّ subacute
تحتَ الحجاب subdiaphragmatic, subphrenic
تحتَ الحجاج infraorbital, suborbital
تحتَ الحدبة subtuberal
تحتَ الحقَّة subglenoid
تحتَ الحمراء infrared
تَحْتَ الحَنُوْن subpial
تحتَ الخيمة subtentorial
تحتَ الذَّقن submental
تَحْتَ الرَّضَفَة infrapatellar, infragenual
تَحْتَ الرُّكْبَة infrapatellar, infragenual
تحتَ السُّرَّة subumbilical
تحتَ السِّمحاق subperiosteal
تحتَ السِّنّ subdental
تَحْتَ الشِّرْيان hypoarterial, hyparterial
تحتَ الشَّغاف subendocardial
تحتَ الصُّدغ infratemporal
تحتَ الصُّلبة subsclerotic
تحتَ الصَّوتيَّة infrasonic
تحتَ الضِّلع subcostal
تحتَ الطَّبْل subtympanic
تَحْتُ الظُّفُر hyponychium TA, subungual
تحتَ الظِّهارة subepithelial
تحتَ العانة subpubic
تحتَ العتبة subliminal
تحتَ العنكبوتيَّة subarachnoid
تحتَ الفصّ infrasternal
تحتَ الفكّ السُّفليّ inframandibular
تحتَ الفكّ العلويّ inframaxillary, submaxillary
تحتَ القذال suboccipital
تَحْتَ القَذاليّ infraoccipital
تحتَ القشرة subcortical
تحتَ القصّ substernal
تحتَ القلفة subpreputial
تحتَ الكتف infrascapular, subscapular
تَحْتَ اللاميّ subhyoid
تحتَ اللُّبّ subpulpal
تحتَ اللِّسان hypoglossal, sublingual, ranine
تحتَ لسانِ المزمار subepiglottic
تحتَ المحفظة subcapsular
تحتَ المخاطيَّة submucous, submucosa
تحتَ المدور subtrochanteric
تحتَ المربَّعةِ المنحرفة subtrapezial
تحتَ المركز subcentral
تَحْتَ مُسْتَوَى الإطْباق infraocclusion, infraclusion
تَحْتَ المِعْيار substandard
تحتَ المنطقة subzonal
تحتَ المهاد subthalamus
تَحْتَ النَّواة infranuclear
تحتَ الهامش submarginal
تحتَ الهرم subpyramidal
تحتانيّ subjacent
تَحَدٍّ challenge
تَحَدُّب convexity
تحدُّبُ القاعدة convexobasia
تَحْدِيْد limitation
تَحْدِيْدُ الأَوْلَوِيَّات prioritization
تحرُّك mobility, motility
تحرُّك إراديّ autokinesis
تَحَرِّي الشَّواذّ ascertainment
تحريرُ البوق salpingolysis
تحريرُ التَّأمور pericardiolysis
تحريرُ الجنبة pleurolysis
تحريرُ الحالب ureterolysis
تحريرُ الرِّكاب stapediolysis
تحريرُ الرِّئة pneumolysis
تحريرُ الصَّدر thoracolysis
تحريرُ القولون cololysis

تبكُّلُ الجلد poikiloderma
تبكُّلُ الكريّات poikilocytosis
تبلُّدُ الذِّهن bradyphrenia, bradypsychia
تبلور crystallization
تَبْليغ certification, notification
تبنيج (تخدير) anesthesia
تبنيجيّ anesthetic
تبوال pollakiuria
تبوُّغ sporulation
تبوُّل emiction, miction, micturition, uresis, urination
تبئير focussing
تَبَيُّغ hyperemia
تبيوكة tapioca
تَتامّ complementation
تتبُّعُ الباريوم barium follow
تَثْريف (نمو مفرط لأحد العضويات على حساب عضويات أخرى) eutrophication
تتميميّ complementary
تثاؤب yawning
تثبُّتُ الفيروس viropexis
تثبيت stabilization, fixation
تثبيت (لاحقة) -pexy
تثبيتُ الإحليل urethropexy
تثبيتُ الأربطةِ المفصليَّة syndesmopexy
تثبيتُ الأعور cecopexy, typhlopexy
تَثْبيتُ الأمْعاء enteropexy
تثبيتٌ بالصّائر pivoting
تثبيتُ البوق salpingopexy
تثبيتُ الثَّرب omentofixation, omentopexy
تثبيتُ الثَّربِ على القلب cardioomentopexy
تثبيتُ الجراثيم bacteriopexy
تثبيتُ الجنبةِ الجداريّ pleuroparietopexy
تثبيتُ الحبلِ cordopexy
تثبيتُ الخصية orchidopexy, orchidorrhaphy
تثبيتُ الرِّباط ligamentopexy
تثبيتُ الرَّحم hysteropexia, hysteropexy, uterofixation, uteropexy
تثبيتُ الرَّحمِ البطنيّ ventrofixation, ventrohysteropexy
تثبيتُ الرَّحمِ المهبليّ vaginofixation
تثبيتُ الرَّضفة patellapexy
تثبيتُ السُّمّ toxicopexis
تثبيتُ السِّينيّ sigmoidopexy
تثبيتُ الشَّحم adipopexy
تثبيتُ الطَّبلةِ والتِّيه tympanolabyrinthopexy
تثبيتُ الطِّرجهاليّ arytenoidopexy
تثبيتُ عضلةِ القلب cardiomyopexy
تثبيتُ عنقِ الرَّحم trachelopexy
تَثْبيتُ الكالْسيوم calcipexis, calcipexy
تثبيتُ الكبريت thiopexy
تثبيتُ الكلس calcipexis
تثبيتُ الكلوة، تَثْبيتُ الكُلْيَة nephropexy
تَثْبيتُ اللِّفافَة fasciodesis
تَثْبيتُ اللَّون chromopexy
تثبيتُ المبيض oophoropexy
تثبيتُ المثانة vesicofixation
تثبيتُ المستقيم proctopexy, rectopexy
تثبيتُ مسراقِ السِّينيّ mesosigmoidopexy
تَثْبيتُ المَعِدَة gastropexy
تثبيتُ المهبل colpopexy, vaginopexy
تثبيتُ الوريد phlebopexy
تَثْبيط inhibition
تثبيطيّ inhibitory
تَثَخُّن inspissation, pachynsis
تَثَدِّي الرَّجُل gynecomastia, gynecomazia
تثعيب siphonage
تَثَفُّل sedimentation
تثقيب fenestration
تَثْقيف education
تثلاث trigeminy
تَثَلُّثٌ صِبْغِيّ trisomy
تثلُّثُ الصِّيغةِ الصِّبغيَّة triploidy
تثلُّمُ صاعدةِ النَّبض anacrotism
تثلُّمُ هابطةِ النَّبض catacrotism
تَثْليجُ frostbite
تَثْميمُ المَفْصِل (بتر المفصل) exarticulation
تثنية reduplication
تَثْنِيَةُ الأعْوَر cecoplication
تَثْنِيَةُ المَعِدَة gastroplication
تجاذب attraction, gravitation
تجانح vergence
تَجانُس homogeneity
تجانف skew
تَجاوُر contiguity, juxtaposition
تَجَبُّن caseation
تجبير splinting
تجبيرُ العظام osteopathy
تجدُّد regeneration
تجدُّد العظام osteanagenesis
تجدير variolation
تَجْرِبَة experiment, trial
تجريبيّ experimental
تَجَرْثُمُ الدَّم bacteremia
تجريبُ الجهازِ السِّنِّيّ try-in
تَجْريبِيّ empiric, empirical, experimental
تَجْريد abstraction

بَيْنَ الرُّسغيّات intercarpal
بَيْنَ السُّلاميّات interphalangeal
بَيْنَ الشُّعيرات intercapillary
بَيْنَ الصُّدغين bitemporal
بَيْنَ العظام interosseous
بَيْنَ عظام السِّنع intermetacarpal
بَيْنَ عظام المشط intermetatarsal
بَيْنَ العُنَيْبات interacinar
بَيْنَ الفصوص interlobar
بَيْنَ الفصيصات interlobular
بَيْنَ الفقرتين intervertebral
بَيْنَ اللُّقمتين intercondylar
بَيْنَ المدورين bitrochanteric
بَيْنَ نصفيْ المخّ intercerebral
بَيِّنَة [ج: بيِّنات] evidence
بَيُوض oviparous
بُيُوض [ف: بيضة] ova
بَيُوضٌ وَلُود ovoviviparous
بَيولوجيُّ المَنْشَأ biogenous
البَيُولُوجْيا الضَّوئِيَّة photobiology
بيولوجيّات biologicals
بيئة environment
بُيَيْضات ovula
بُيَيْضة ovule, ovulum

## ت

تَأَثُّر interaction
تآزر synergism
تآزريّ synergetic, synergic
تآزريَّة synergy
تآشير [ف: تأشيرة] chelicera
تَآصُل allomorphism, allotropy
تَآكُل erosion
تابِس tabes
تابِسٌ عظميّ osteotabes
تابِسٌ قحفيّ craniotabes
تابِسٌ كاذب pseudotabes
تابسيّ tabetic

تابسيُّ الشَّكل tabetiform
تابع adjunct
تابِل condiment
تَأْتَأة stammering, stuttering
تَأَتُّب atopy
تَأَتُّبِي atopic
تَأَثُّرُ العضل myotonia
تَأثير effect
تَأثيرٌ جانبيّ side-effect
تاج crown, corona [pl. coronae, coronas]
تاجِيّ coronalis TA, coronary, mitral
تأخُّرُ الحيض opsomenorrhea
تأخير delay
تأريج allergization
تأسُّل atavism, reversion
تَأَشُّب recombination
تأشيب recombination
تَأَقّ anaphylaxis
تَأَقٌّ ذاتِيّ autoanaphylaxis
تأقٌّ شعاعيّ radiophylaxis
تأقانيّ anaphylactoid
تأقْلُم acclimatation, acclimation, acclimatization
تأقيّ anaphylactic
تَأَكْزُم eczematization
تالٍ للمَوت postmortem
تالٍ للوِلادَة postnatal
تَأَلُّق fluorescence
تَأَلُّقٌ مَناعِيّ immunofluorescence
تألُّقيّ fluorescent
تألُّقيٌّ مناعيّ immunofluorescence
تألُّم algesia
التَّأمور pericardium TA
تأموريّ pericardiac, pericardial
تَأموريٌّ جنبويّ pleuropericardial
تأمين insurance

تأنُّث effemination
تأنُّفُ الرَّأس rhinocephaly
تأنيث effemination
تأهُّب predisposition
تَأَهُّل qualification
تأهيل re-education, rehabilitation
تائه erratic
تأييد potentialization
تَأْيِيدٌ مَنَاعِيّ immunopotentiation
تَبادُل exchange
تَباعُد divergence
تُبَاغ tabacosis
تَبايُن contrast, discrepancy, disparity
تَبْتِيك infibulation
تبثُّر pustulation
تَبَخُّر evaporation, vaporization
تبخير vaporization
تبدُّدُ الحرارة thermolysis
تَبَدُّدُ الشَّخصِيَّة depersonalization
تبدُّل change
تبديلُ الدَّم exchange transfusion
تَبَرُّز defecation
تبرُّزُ البول urochezia
تَبَرُّع donation
تَبَرْعُم budding
تبريد cooling, hypothermy, refrigeration
تَبَسُّر promitosis
تبسيط simplification
التَّبْشِيْرُ بالصِّحَّة advocacy for health
تبصُّر clairvoyance, visualization
تَبَطُّن (اندمال البطانة) endothelialization
تبعثر dispersion
تبعيد abduction, retraction
تَبْغ tobacco
تَبَقُّع mottling

| | |
|---|---|
| بوقيّ | tubal |
| بوقيّ (سابقة) | salpingo-, tubo- |
| بوقيٌّ رحميّ | tubo-uterine |
| بوقيٌّ صفاقيّ | tuboperitoneal |
| بوقيٌّ مبيضيّ | ovariotubal, tubo-ovarian |
| بَوْل | urina, urine |
| بولُ الفراش | enuresis |
| بولويّ | urologic, urological |
| بوليّ | uric, urinous, urinary |
| بوليّ (سابقة) | urino-, ur(o)- |
| بوليٌّ تناسليّ | genitourinary, urogenital |
| بوليٌّ المنشأ | urinogenous, urogenous |
| البوليّات | urology |
| بَوْنٌ | interspace |
| بُوَيب | micropyle |
| بويضيّ | ovular |
| البويغاء | Microsporum |
| البُوَيق | paroophoron TA |
| بِئْر | well |
| البَيَاتُ الشَّتَوِيّ | hibernation |
| بَيَاتٌ صَيْفِيٌّ | aestivation |
| بيانُ الوحدة | unitage |
| بيانات | data [sing. datum] |
| بيض | oviposition |
| بَيْضَة | ovulum, ovum TA, egg |
| بيضةٌ ملقَّحة | cytula, spermatovum |
| بيضةٌ ناضجة | ovium |
| بيضويّ | oval, oviform, ovoid |
| بيضيّ (سابقة) | ovo-, ovi- |
| بيطريّ | veterinary |
| بَيَغ | flush |
| بيكربونات | bicarbonate |
| بِيكيريل | becquerel |
| بيلة (لاحقة) | -uria |
| بيلةُ الأسطوانات | cylindruria |
| بيلةٌ أسيتونيَّة | acetonuria |
| بيلةٌ أكساليَّة (حماضيَّة) | oxaluria |
| بِيلَةٌ أَلْبُومينِيَّة | albuminaturia, albuminuria |
| بيلةٌ ألكبتونيَّة | alcaptonuria, alkaptonuria |
| بيلةٌ إنديكانيَّة | indicanuria |
| بيلةٌ برفيرينيَّة | porphyrinuria |
| بيلةٌ بروتينيَّة | proteinuria |
| بيلةٌ بروتيوزيَّة | proteosuria |
| بيلةُ البلَّورات | crystalluria |
| بيلةٌ بنتوزيَّة | pentosuria |
| بيلةٌ بيليروبينيَّة | bilirubinuria |
| بيلةٌ تيروزينيَّة | tyrosinuria |
| بيلةٌ جرثوميَّة | bacteriuria |
| بيلةٌ حمضيَّة | aciduria |
| بيلةُ الحموضِ الأمينية | amino-aciduria |
| بيلةٌ خضابيَّة | hemoglobinuria |
| بِيلَةٌ خَلَوِيَّة | cyturia |
| بيلةٌ دمويَّة | hematuria |
| بيلةٌ زنتينيَّة | xanthinuria, xanthuria |
| بيلةُ الزيلوز | xylosuria |
| بيلةٌ سِسْتينيَّة | cystinuria |
| بيلةٌ سكروزيَّة | sucrosuria |
| بيلةٌ سكَّريَّة | glycosuria, melituria |
| بِيلَةٌ صوديومِيَّة | natruresis |
| بيلةُ العُصيّات | bacilluria |
| بيلةٌ غازيَّة | pneumaturia |
| بيلةٌ غلاكتوزيَّة | galactosuria |
| بِيلَةٌ غلوبولينِيَّة | globulinuria |
| بيلةٌ غلوكوزيَّة | glucosuria |
| بيلةٌ فركتوزيَّة | fructosuria |
| بيلةٌ فُسفاتيَّة | phosphaturia |
| بيلةٌ فنوليَّة | phenoluria |
| بيلةُ الفنيلِ كيتون | phenylketonuria |
| بيلةٌ قلويَّة | alkaluria |
| بِيلَةٌ قَيحيَّة | pyuria |
| بِيلَةٌ كَرْبوهيدْراتِيَّة | carbohydraturia |
| بِيلَةٌ كِلْسِيَّة | calciuria |
| بيلةٌ كيتونيَّة | ketonuria |
| بيلةٌ كيلوسيَّة | chyluria |
| بيلةٌ لا صفراويَّة | acholuria |
| بيلةٌ لاكتوزيَّة | lactosuria |
| بيلةٌ لمفيَّة | lymphuria |
| بيلةُ الميتيموغلوبين | methemoglobinuria |
| بيلةٌ ملانيَّة | melanuria |
| بيلةٌ منويَّة | semenuria, seminuria, spermaturia |
| بيلةٌ نهاريَّة | diuria |
| بيلةٌ هوموسستينيَّة | homocystinuria |
| بِيلَةٌ هَيالينِيَّة | hyalinuria |
| بيلةٌ هيماتينيَّة | hamatinuria |
| بيلةٌ هيموسيدرينيَّة | hemosiderinuria |
| بيلةٌ هيموغلوبينيَّة | hemoglobinuria |
| بيلةٌ يوراتيَّة | uraturia |
| بيلةٌ يوريكيَّة | uricaciduria |
| بيليروبين | bilirubin |
| بيليروبينميَّة | bilirubinemia |
| بيمارستان | lunatic asylum |
| بين (سابقة) | inter-, trans- |
| بَيْنَ الأخرمين (قُطْر) | bisacromial |
| بَيْنَ الإسكين | transischiac |
| بَيْنَ الأسناخ | interalveolar |
| بَيْنَ البطينين | interventricular |
| بَيْنَ الثَّديين | intermammary |
| بَيْنَ الجانبين | translateral |
| بَيْنَ جدارين | intermural |
| بَيْنَ الجدارين (قطر) | biparietal |
| بَيْنَ الجفنين | interpalebral |
| بَيْنَ الحجاجين | interorbital |
| بَيْنَ الحرقفتين | transiliac |
| بَيْنَ الحرقفتين (قطر) | bisiliac |
| بَيْنَ الحيضين | intermenstrual |
| بَيْنَ الخلايا | intercellular |

| | |
|---|---|
| بلعميّ | phagocytic |
| بلعميّ (سابقة) | phago- |
| بَلْعَمِيَّة | phagocyte |
| البَلْعوم | pharynx TA |
| البلعومُ الأنفيّ | nasopharynx, rhinopharynx |
| البَلْعومُ السُّفْلِيّ (= الجُزْءُ الحَنْجَرِيُّ مِنَ البُلعوم) | hypopharynx (= pars laryngea pharyngis) |
| بُلْعومِيّ | pharyngeal |
| بلعوميّ (سابقة) | pharyngo- |
| بلعوميٌّ أنفيّ | pharyngonasal |
| بلعوميٌّ حنجريّ | pharyngolaryngeal |
| بلعوميٌّ حنكيّ | pharyngopalatine |
| بلعوميٌّ فكّيٌّ علويّ | pharyngomaxillary |
| بلعوميٌّ فمويّ | pharyngo-oral |
| بلعوميٌّ لسانَ مَزماريّ | pharyngo-epiglottic |
| بلعوميٌّ لسانيّ | pharyngoglossal |
| بلعوميٌّ مريئيّ | pharyngo-esophageal |
| البلعوميَّةُ الحنكيَّة | pharyngopalatinus |
| البلعوميَّةُ اللِّسانيَّة | pharyngoglossus |
| بلَّغرة | pellagra |
| بلَّغريّ | pellagral |
| بَلْغَم | phlegm, sputum |
| بلق | leukomelanoderma |
| بَلْمَرَةٌ | polymerization |
| بَلَه | imbecility |
| بِلْهارْسيّ | bilharzial |
| البِلْهارسيَّة | Bilharzia, schistosome |
| بِلَّوْرانِيّ | crystalloid |
| بِلَّورَة | crystal |
| بِلَّورة صغريَّة | microcrystal |
| بِلَّوريّ | crystalline |
| البُلوغ | puberty |
| بلوغيّ | pubertal |
| بِلَى | decay |
| بلى فيزيولوجي | necrobiosis |
| بُلَيْطَة | hatchet |
| بَلَيْعِم | microphage |
| بُنّ | caffea (= coffee) |
| بنّاء | constructive |
| بنّاج | anesthesist |
| بنتا [مرض] | pinta |
| بنتاغسترين | pentagastrin |
| بنتوز | pentose |
| بنزوات | benzoate |
| بنزول | benzene, benzol |
| بنزوليّة | benzolism |
| بنزين | benzin(e), naphtha |
| بنسلين | penicillin |
| بنفسجيّ | violet |
| بنفسجيّة | violet |
| بَنْك | bank |
| البَنكرِياس | pancreas TA |
| بنكرياسيّ | pancreatic |
| بنكريوزيمين | pancreozymin |
| بنّيّ | brown |
| بنيانيّ | structural |
| بنية | constitution, physique, structure |
| بنيةٌ تحتيَّة | substructure |
| بنيةٌ فوقيَّة | superstructure |
| بنيةٌ مستدقَّة | ultrastructure |
| بنيويّ | constitutional, structural |
| بُهاق | vitiligo |
| بهر | dyspnea |
| بهرٌ اضطجاعيّ | orthopnea |
| بَهَق | vitiligo |
| البَوّاب | pylorus TA |
| بَوّابَة | gate |
| بَوّابِيّ | pyloric |
| بّوابيّ (سابقة) | pyloro- |
| بوادر [ف: بادرة] | prodromata |
| بُوَال | hyperuresis, polyuria |
| بوالٌ ليليّ | nocturia, nycturia |
| بوالٌ مذيق | polyhydruria |
| بوالُ النَّهار | duria |
| بُوالَة | diabetes |
| البوائغ | Sporozoa |
| بوبة | buba, bouba |
| بؤبؤ | pupil |
| بوتاسميَّة | kalemia, potassemia |
| بوتاسيوم | kalium, potassium |
| بوتاسيومُ الدم | kalemia, potassemia |
| بوتقة | crucible |
| البور [عنصر كيميائي] | boron |
| بُؤَرٌ [ف: بؤرة] | foci |
| بُؤْرَة | focus [pl. foci] |
| بُؤْرَةٌ مرضيَّة | nidus |
| البورديتيلَّة | Bordetella |
| بورق | borax |
| البوريليَّة | Borrelia |
| بُؤرِيّ | focal |
| بؤريَّة (عدسة) | anastigmatic |
| بورين | purine |
| بَوْغ | spore |
| بَوْغٌ حَرِك | zoospore |
| بَوْغٌ داخليّ | endospore |
| بَوْغٌ زقّيّ | ascospore |
| بَوْغٌ زيجيّ | zygospore |
| بَوْغٌ غبيريّ | conidiospore |
| بَوْغٌ كبريّ | macrospore |
| بَوْغٌ لازيجوتيّ | azygospore, azygosperm |
| بَوغٌ لاقِحِيّ | zygospore |
| بَوْغٌ متدثِّر | chlamydospore |
| بَوغٌ ثِمْارِيّ | carpospore |
| بَوْغٌ مشريّ | thallospore |
| بَوْغٌ مفصليّ | arthrospore |
| بُوْق | oviduct, salpinx, tuba (uterina) TA, tube, tubus |

بطانة القحف endocranium
بطانوم chondroendothelioma, endothelioma, hemangioendothelioma
بطانيّ endothelial
بطانيٌّ رحميّ endometrial
بطَرِيْقِ جِدارِ البَطْن transabdominal
بطَرِيْقِ الجِلْد percutaneous, transcutaneous
بطَرِيْقِ القِثْطار transcatheter
بطَرِيْقِ المُسْتَقِيْم perrectally
بطَرِيْقِ المَهبِل transvaginal
بطَرِيْقِ الوَرِيد transvenous
بطن abdomen, belly, venter TA
بَطْنانِيّ ventralis TA
بطنيّ abdominal, celiac, ventral, ventralis TA
بطنيّ (سابقة) abdomino-, celio-, ventr-
بطنيٌّ جانبيّ latero-abdominal, ventrolateral
بطنيٌّ صدريّ abdominothoracic
بطنيٌّ مهبليّ abdominovaginal
بطنيٌّ ناصف ventromedian
بطيء (سابقة) bardy-
بُطين ventricle, ventriculus TA
البُطينُ الثّالثُ المخّيّ thalamocele
البُطَيْنُ المُعَيَّنِيّ rhombocoele
بُطينات ventriculi
بُطينيّ ventricular
بُطينيّ (سابقة) ventriculo-
بُطينيٌّ تحتَ - عَنكبوتيّ ventriculosubarachnoid
بُطينيٌّ ذاتي idioventricular
بَظَارَة clitorism
البَظْر clitoris
بظريّ clitoral
بُعَادِيّ remote
بُعاديّ (سابقة) tele-
بُعاض culicosis
بَعْثَرَة dispersion
بُعْد dimension
بَعد (سابقة) post-
بَعدَ الأكل post-cibum, postprandial
بَعدَ التهابَ الدِّماغ postencephalitic
بَعدَ الإياس postmenopausal
بَعدَ الجراحة postoperative
بَعدَ الحمّى postfebrile
بَعدَ الصَّرع postepileptic
بَعدَ العقدة postganglionic
بَعدَ الفالج posthemiplegic
بَعدَ الكلوة post-renal
بَعدَ اللِّقاح postvaccinial
بَعدَ الموت postmortem
بَعدَ النَّزف posthemorrhagic
بَعدَ النَّزلة الوافدة postinfluenzal
بَعدَ الوَضْع post-partum
بَعدَ الولادة postnatal
بَعْر scybala
بعريّ scybalous
بَعوض mosquito
البعوضة Culex
البعوضيّات Culicidae
بَعيد distant
بَغِيّ prostitute
البقّ Cimex, bug
بقُّ الفراش bedbug
بقاء persistance
بقاءٌ على قيدِ الحياة survival
بقبقة barbotage
بَقّة cimex [pl. cimices]
البُقْراطِيَّة hippocratism
بقريّ bovine
بُقْعَة macula TA [pl. maculae], macule, spot, tache
بقعيّ macular
بقعيٌّ حطاطيّ maculopapular
بُقيا survival
البَقِّيّات Cimicidae
بقيّة remnant
البَكارَة hymen TA [pl. hymenia], virginity
بَكَامَة alalia, anandia
بكتين pectin
بَكَرَة trochlea TA
البِكْرَوِيَّة primiparity
بَكَرِيّ trochlear
بِكْرِيَّة primipara, primiparous, unipara, uniparous
بَكَم audimutitas, surdimutism
البُكَيرَة epitrochlea
بِلا (سابقة) a-
بلا حمّى afebrile
بلا ماء anhydride
بلا نزف bloodless
بلّادون [نبات طبي] belladonna
بلازما plasma
البلازْماوِيَّة plasmacyte
بِلاغْرَة pellagra
بلسم balsam
بلسميّ balsamic
البَلْع deglutition, swallowing
بلع (لاحقة) -phagia, -phagy
بلعُ الهواء aerophagy
بلعة bolus
بلعم macrophage, macrophagocyte
بَلْعَمُ الكُرَيّاتِ الحُمْر erythrophage
بلعمُ الملانين melanophage
بَلْعَمَة phagocytosis
بَلْعَمَةُ الكُرَيّاتِ الحُمْر erythrophagia, erythrocytophagy, erythrophagocytosis

بَضْعُ الزَّاوِيَة goniotomy

بَضْعُ السِّفاق aponeurotomy

بَضْعُ السَّلَى amniotomy

بضعُ السِّمحاق periostotomy

بضعُ السِّنخ alveolotomy

بضعُ السُّوَيقة pedunculotomy

بضعُ السِّيساء rachitomy

بضعُ السِّينيّ sigmoidotomy

بضعُ الشِّريان arteriotomy

بَضْعُ الشَّفَة cheilotomy

بضعُ الصَّائم jejunotomy

بضعُ الصَّدر thoracotomy

بضعٌ صدريٌّ بطنيّ thoracolaparotomy

بضعُ الصُّلبة sclerotomy

بضعُ الصِّماخ meatotomy

بضعُ الصِّمام valvotomy, valvulotomy

بضعُ الصِّوار commissurotomy

بضعُ الطَّبلة myringotomy, tympanotomy

بضعُ الظُّفر onychotomy

بضعُ العجان perineotomy

بضعُ العصب neurotomy

بضعُ العصبِ الحَشَويّ splanchnicotomy

بضعُ العظيمات ossiculotomy

بضعُ العلِّيَّة atticotomy

بضعُ العلِّيَّةِ والغار atticoantrotomy

بضعُ عنقِ الرَّحم trachelotomy

بضعُ عنقِ المثانة cystotrachelotomy

بضعُ الغدَّة adenotomy

بضعُ الغضروفِ الدَّرقيّ thyrochondrotomy

بضعُ غمدِ الوتر tenosynovectomy

بضعُ الفتق herniotomy

بَضْعُ الفَرْج episiotomy

بضعُ الفصّ lobotomy

بضعُ الفصِّ الجبهيّ leukotomy, leucotomy

بضعُ الفؤاد cardiotomy

بضعُ فوهةِ الرَّحم stomatomy

بَضْعُ القُرْص discotomy

بضعُ القرنيَّة keratotomy

بضعُ القزحيَّة iridotomy, iritomy

بضعُ القصّ sternotomy

بَضْعُ القَصَبات bronchotomy

بَضْعُ القَلْب cardiotomy

بضعُ القلفة preputiotomy

بضعُ القمَّة apicotomy

بضعُ القولونِ الحرقفيّ iliocolotomy

بضعُ الكبد hepatotomy

بضعُ الكلوة nephrotomy

بَضْعٌ كَهْرَبِيّ electrotomy

بَضْعُ كيسِ الدَّمْع dacryocystotomy

بَضْعُ اللِّثَة gingivotomy, ulotomy

بضعُ اللِّسان glossotomy

بضعُ اللِّفافة fasciotomy

بضعُ اللِّفائفيّ ileotomy

بضعُ اللِّفائفيِّ والقولون ileocolotomy

بضعُ اللَّهاة cionotomy, staphylotomy, uvulotomy

بضعُ اللَّوزة tonsillotomy

بضعُ المبيض oophorotomy, ovariotomy

بَضْعُ المَثانَة cystotomy, vesicotomy

بضع المثانةِ والبنكرياس prostatocystotomy

بضعُ المحفظة capsulotomy

بضعُ المستقيم proctotomy

بضعُ المصرَّة sphincterotomy

بضعُ مصرَّةِ الحليمة papillosphincterotomy

بضعُ المعقف uncotomy

بضعُ المفصل arthrotomy, synosteotomy

بضعُ المهاد thalamotomy

بضعُ المهبل colpotomy, vaginotomy

بضعُ المهبلِ والعجان vaginoperineotomy

بَضْعُ النّاسور syringotomy

بَضْعُ النَّدبة ulotomy

بَضْعُ النُّطيقة zonulotomy

بَضْعُ الهدابى ciliotomy

بَضْعُ الهدبيَّة cyclotomy

بَضْعُ الوتديّ sphenoidotomy

بَضْعُ الوتر tenotomy

بَضْعُ وترِ الرِّكابيَّة stapediotenotomy

بَضْعُ الوَرَم oncotomy

بَضْعُ الوعاء angiotomy

بضعةٌ حشويَّة viscerotome

بَضْعَةٌ عَضَلِيَّة myotome

بطء bardy-

بطءُ التَّلفُّظ bradyphrasia

بطءُ الحركة bradykinesia, bradycinesia

بطءُ الحسّ bradyesthesia

بطءُ القلب bradycardia, brachycardia

بطءُ النَّبض bradysphygmia

بطءُ النَّظم bradyrhythmia

بطّاريَّة battery

البَطامَة putamen TA

بُطان endotheliosis

بِطانَة [ج: بَطائِن] (الظِّهارَةُ المُبَطِّنَةُ لِلقَلْبِ والأَوعِيَة) endothelium TA [pl. endothelia]

بطانةُ البوق endosalpinx

بِطانَةُ الرَّحِم endometrium TA

البطانةُ الشَّبكيَّة reticuloendothelium

بطانةُ الشِّريان intima

البِطانَةُ العَصَبِيَّة ependyma TA

بِطانَةُ العَظْم endosteum TA

بِزْرَةُ البَيْضَة — ovogonium
بزرةُ النُّطفة — spermatogonium, spermatospore
بَزْل — centesis, paracentesis, puncture, tap, tapping
بزلُ الأسهر — vasopuncture
بزلُ البطن — abdominocentesis
بزلُ البطينِ الجانبيّ — ventriculopuncture
بزلُ التّأمور — pericardicentesis
بزلُ الجنبة — pleurocentesis
بزلٌ زاويّ — goniopuncture
بَزْلُ الزّاوِيَة — goniopuncture
بزلُ السَّلىٰ — amniocentesis
بزلُ الصّدر — thoracentesis, thoracocentesis
بزلُ المبيض — ovariocentesis
بَزْلٌ مِجْهَرِيّ — micropuncture
بَزْلُ المَفْصِل — arthrocentesis
بزلُ الوريد — venepuncture, venipuncture
بزموت — bismuth
بزموتيّة — bismuthism
بُزوغ (الأسنان) — eruption
بِساط — tapetum TA
بَسْتَرَة — pasteurization
البستوريلة — Pasteurella
بَسْط — supination, externsion
بَسْطٌ جزئيّ — semisupination
بَسُوطِيَّة — extensibility
بسيط — simple
بشرانيّ — epidermoid
البَشَرَة — epiderm, epidermis TA [pl. epidermides]
بَشْرَوِيّ — epidermal, epidermic
بصباص — voyeu, peeper
بَصْبَصَة — voyeurism, peep
بَصْرة — piedra

بَصَرِيّ — optic, optical
البصَريّات — optics
البصْريَّة — piedraia
بصل — onion
بصلانيّ — bulboid
بَصَلَة — bulb, bulbus TA [pl. bulbi], medulla oblongata TA
بصليّ — bulbar, bulbous
بصليٌّ إحليليّ — bulbo-urethral
بصليٌّ جسريّ — bulbopontine
بصليُّ الشّكل — bulbiform
بصليٌّ نوويّ — bulbonuclear
البصليَّةُ الإسفنجيّة — bulbospongiosus
البصليَّةُ الكهفيّة — bulbocavernosus
بَصْمَة — dactylogram, fingerprint
بصمةٌ استشرابيّة — fingerprinting
بصمةُ الأسنان — odontoscopy
البصيرة — insight
بصيص — phosphorescence
بَضْع — incision
بضع (لاحقة) — -tomy
بَضْعُ الأَبْهَر — aortectomy, aortotomy
بَضْعُ الإِثْناعَشَرِيّ — duodenotomy
بضعُ الإحليل — urethrotomy
بَضْعُ الأُذَين — atriotomy
بضعُ الإرتفاق — symphysiotomy
بضعُ الأسهر — vasotomy
بضعُ الأعور — typhlotomy
بضعُ الالتحامِ الغضروفيّ — synchondrotomy
بَضْعُ أُمِّ الدَّم — aneurysmotomy
بَضْعُ الأَمْعاء — enterotomy
بَضْعُ البروستاتة — prostatomy, prostatotomy
بَضْعُ البَطْن — laparotomy
البضعُ البطنيُّ للرَّحم — abdominohysterotomy
بضعُ البلعوم — pharyngotomy

بضعُ البنكرياس — pancreatomy, pancreatotomy
بضعُ البوّاب — pylorotomy
بضعُ البوق — salpingotomy
بضعُ التّأمور — pericardiotomy
بضعُ التّربيق — trabeculotomy
بضعُ التّضيُّق — stricturotomy
بضعُ الثّدي — mastotomy
بضعُ الثّرب — omentotomy
بَضْعُ الجَذْر — rhizotomy
بضعُ الجراب — bursotomy
بضعُ الجفن — blepharotomy, tarsotomy
بضعُ الجيب — sinusotomy
بضعُ الحالب — ureterotomy
بضعُ الحبل — chordotomy
بضعُ الحبلِ النُّخاعي — cordotomy
بضعٌ حجاجيّ — orbitotomy
بضعُ الحلقيّ — cricotomy
بضعُ الحلقيِّ والدَّرقيّ — cricothyreotomy, thyrocoticotomy
بضعُ الحلقيِّ والرُّغاميٰ — cricotracheotomy
بَضْعُ الحُلَيمَة — papillotomy
بَضْعُ الحَنْجَرَة — laryngotomy
بضعُ الحويصلةِ المنويَّة — vesiculotomy
بضعُ الحويضة — pyelotomy
بضعُ الخصية — orchidotomy, orchiotomy
بضعُ الدَّرقيَّة — throidotomy, thyrotomy
بَضْعُ الدِّماغ — encephalotomy
بضعُ الدِّهليز — vestibulotomy
بضعُ الرِّباط — syndesmotomy
بضعُ الرَّحم — hysterotomy
بضعُ الرُّغاميٰ — tracheotomy
بضعُ الرُّغاميٰ والحنجرة — tracheolaryngotomy

بُحَيرَة — lacus, lake
بُخار — steam, vapor
بَخَر — halitosis
بدء (سابقة) — pre, prae-, pro-, proto-
بدءُ الإحاضة — menarche
بدءُ التَّبنيج — induction of anesthesia
بَدَائليّ — prosthetist
بَدَائليُّ الأسنان — prosthodontist
بِدائيّ — primitive
بِدائيّ (سابقة) — arch-, arche-, archi-
بِدائيُّ النَّواة — prokaryote, prokaryote
بِدْلة — prosthesis, prothesis
بِدْلَةٌ سِنِّيَّة — denture
بدليّ — prosthetic
البَدَن — organism
بَدَنَفْسيّ — psychosomatic
بدئيّ — initial
بديل — substitute, succedaneum
بديئيَّة [خلية] — archicyte
بُذاء — coprolalia
براءةُ الإختراع — patent
بَراريقُ شَفَّافَة — drusen
براز — faeces, feces, stercus, stool
برازوم — coproma, fecaloma
برازيّ — stercoral, fecal
برازيّ (سابقة) — copro-, scato-, sterco-
البراعمُ الإنتهائيّة — end-feet
برافين — paraffin
بَرَافينوم — paraffinoma
بَرّانيّ — adventitial, adventitious, extracellular
برّانيّ (سابقة) — ecto-
البَرْبَخ — epididymis TA
بَرْبَخِيّ — epididymal
بربيتورات — barbiturate
بربيتوريّة — barbiturism
برتقال — orange
برتقاليّة — orange
البرتونيلّة — Bartonella
برجمة — knuckle
بُرَحاء — fastigium
بَرْد — cold
البُرَدَاء — malaria, paludism
بردائيّ — malarial
بَرَدَة — chalazion
بَرْدِيّ — cryogenic
برزة — boss
بَرْزَخ — isthmus TA
برزخيّ — isthmic
بُرْشانَة — cachet
بُرْعُم — bud
بُرْعُمُ البيضة — ovigerm
البرغوث — Pulex, flea
البرغوثيّات — Pulicidae
البرفيريّة — porphyria
برفيرين — porphyrin
برق — lightning
البَرْك — precordium
بركنسونيّ — parkinsonian
البركنسونيّة — parkinsonism
بركيّ — precordial
بَرْمائيّ — amphibious
البرمائيّات — Amphibia
برمجة — programming
برنامج — programme
بُرْهم — gemmation
بَروءٌ بالأشعَّة — radiocurable
بروتون — proton
بروتين — protein
بروتينٌ جرثوميّ — bacterioprotein
بروتينٌ جنينيّ — fetoprotein
بروتينٌ سكّريّ — glycoprotein
بروتينٌ شحميّ — lipoprotein
بروتينٌ غضروفيّ — chondroprotein
بروتينٌ قرّيّ — cryoprotein
بروتينُ اللّبن — lactoprotein
بروتينٌ مخاطيّ — mucoprotein
بروتينٌ ملوّن — chromoprotein
بروتينٌ مَناعِيّ — immunoprotein
بروتينٌ نوويٌّ ريبيّ — ribonucleoprotein
بروتينٌ نَوَوِيٌّ سُكّرِيّ — glyconucleoprotein
بروتينيّ — proteinaceous
بروثرومبين — prothrombin
بروجسترون — progesterone
بروجسترونيُّ الفعل — progestational
برودة — frigidity
برودةُ الأطراف — acrophothermy
بروز — prominence, protrusion, hillock
بروزُ السُّرَّة — acromphalus
بروزُ القرنيَّة — kerectasis
البرُوسْتاتَة — prostata TA, prostate
بروستاتيّ — prostatic
بروستاغلاندين — prostaglandin
البروسيلات — Brucellaceae
البروسيلة — Brucella
بروسيلميَّة — brucellemia
برّوقة، ثؤلول — verruca (wart)
برولاكتين — prolactin
بروم — bromine
بروميَّة — bromism
بروميد — bromide
بَروئِيَّة — curability
بري بري — beriberi
بَرِيْء — innocent
البُرَيبِخ — paradidymis TA, parepididymis
البريميَّة — Leptospira
بريون — prion
بَزَخ — lateral curvature
بزرُ الكتّان — linseed
بزرة — seed

إيجابيُّ الغرام gram-positive
إيجابيُّ الكروماتينِ الجنسيّ chromatin-positive
إيجابيُّ المصل seropositive, seropositivity
إيحاء suggestion
إيحاءٌ ذاتيّ autosuggestion
إيداعٌ commitment
إيديتات edetate
إيذاءُ الذّات autolesion
إيزاء collimation
إيزوزيم isozyme, isoenzyme
إيسار strapping
أيسر sinister TA
أيسر (سابقة) laevo- (levo-)
أيسرُ القلب left heart
إيصاليّة conductance
أيض metabolism
إيْضَاح clarification, demonstration
أيضِيّ metabolic
الإيغاف orgasm
الإيكولوجيا ecology
إيلاج penetration
إيلام tenderness
إيلامٌ حراريّ thermalgesia
إيماس (قذف المواد من الخلية) emeiocytosis, emiocytosis, exocytosis
الأيمريّة Eimeria
أيمن dexter TA
أيمنُ القلب right heart
إينوزيتول inositol
إينولين inulin
أينوم ainhum
أَيون ion

## ب

بَاب porta
بابائين papain
البابسيّة Babesia, Piroplasma
بابيّ portal
بابيٌّ أجوفيّ portacaval
بَاثُولُوجِيّ pathologic
الباثولوجيا pathology
باحة area
بَادِرَة prodrome
بَادِرِيّ prodromal
بارد cold
بَارِزَة [ج: بَوارِز] eminence, eminentia TA [pl. eminentiae]
بَارْكِنْسُونِيَّة parkinsonism
باريت baryta
باريوم barium
بازهر bezoar
بَاسِطَة (عضلة) extensor TA, supinator
باسكال pascal
الباسليق basilic vein
بَاسِلِيقِيّ basilic
باسور hemorrhoid, pile
باسوريّ hemorrhoidal
بَاطِن internus TA, internal
باطن (سابقة) end (o)-, ent (o)
باطنُ الشَّبكيَّة entoretina
باطنُ عنقِ الرَّحم endocervix
بَاطِنَة intima TA
بَاطِنَةُ الشِّرْيان endarterium
بَاطِنَةُ القِحْف endocranium
بَاطِنَةُ الوَتَر endotendineum, endotenon
باع span
باعث drive
بَاعِضَة culicine
باقٍ persistant
باقة bouquet
بَاقِلَّى bean
البَاكْتِرْيُولُوجْيا bacteriology
بَالَة (= قِشْرَةُ المُخّ) pallium TA, vial
البالِسْتِيَّات ballistics
بالطَّرِيْقِ الرَّاجِع retrograde
بَالِعَةُ الشَّحْم lipophage
بَالِغ adult, puberal
البالِغِيَّة adulthood
بالمُسْتَقِيم perrectally
بالون baloon
باني العظم (صفة) osteoplastic
بانية (لاحقة) -plast
بانيةُ العظم (خلية) osteoblast, osteoplast
بانيةُ الغضروف (خلية) chondroplast
بَانِيَةُ اللَّون chromoplast, chromoplastid
باهاء pH
بَائِغ sporozoan (= sporozoon)
ببتيد peptide
بِبْتِيدٌ سُكَّرِيّ glycopeptide
ببتيدازٌ داخليَّة endopeptidase
بَتْر amputation, apocope
بثّ emission
بَثْرَة pimple, pustula, pustule
بثرةٌ حطاطيَّة papulopustule
بثريّ pustular
بَثَع scurvy
بثعيّ scorbutic
بثق extrusion
بُجْرَة umbo
بَجَس exstrophy
بَجَل bejel
بحت pure
بَحْث research
البُحران crisis (febrile)
بُحرانيّ critical
بحسبِ المراد [في الوصفات الطبية] ad libitum

| | |
|---|---|
| أنفيّ فمويّ | naso-oral |
| الإنفيل | anopheles |
| إنقاص | reduction |
| إنقاصُ التَّحسُّس | hyposensitization |
| إنقال | transference |
| انقباض | systole |
| انقباضةٌ خارجة | extrasystole |
| انْقِباضِيّ | systolic |
| انقذالُ الدِّماغ | iniencephaly |
| أَنْقَرَة [ج: نَقِير] | hila |
| انْقِسام | division |
| انقسام (سابقة) | schizo- |
| انقسامٌ تفتُّليّ، انْقِسامٌ فَتيليّ | mitosis [pl. mitoses] |
| انْقِسَامٌ لاانْتِصافِيّ | ameiosis |
| انْقِسَامٌ لاتَفَتُّلِيّ | amitosis |
| انْقِطاعُ البَول | anuresis, anuria |
| انْقِطاعُ التَّعَرُّق | anhidrosis, anidrosis |
| انقطاعُ الحَيض | amenia, amenorrhea |
| انقطاعُ اللَّبن | ablactation |
| انقطاعُ المنيّ | spermatoschesis |
| انْقِطاعُ النَّفَس | apnea |
| إِنْقِلاب | inversion, version |
| الانْقِلابُ الأَمامِيُّ للرَّحِم | anteversion |
| انقلابٌ خلفيّ | retroversion |
| انقلابٌ داخليّ | introversion |
| انقلابُ الرَّحمِ الأماميّ | anteversion |
| انقلابُ الشَّفة | cheilectropion |
| الانقلابُ للخارج | ectropion, ectropium, eversion |
| انقلابٌ للدّاخل | inversion |
| إنقلابُ وضعِ الأحشاء | situs inversus |
| انقلاع | arrachement |
| إنْكار | denial |
| انْكِسار | refraction |
| انكسارٌ مزدوج | birefringence |
| انكساريّ | refractive |
| انكفاء | retroflexion |
| أنكلستوما | ancylostome |
| انكماش | retraction |
| إنْهاء | finalization, termination |
| إنهاك | exhaustion, lassitude |
| انْهِتاك | laceration |
| انهزام | obsolescence |
| انهضامٌ ذاتيّ | autodigestion |
| انهواء | pneumatization |
| انهيارُ المعاوضة | broken compensation, decompensation |
| أُنوثة | femininity |
| -انيّ (لاحقة) | -oid |
| الأنياب | canine teeth |
| أُنَيْبيب | microtubule |
| الأنيدرازُ الكربونيَّة | carbonic anhydrase |
| أنيدريد | anhydride |
| أنيسون | anise |
| أُهْبَة | diathesis, disposition, predisposition |
| أُهْبَةُ التَّسَرْطُن | cancerism |
| أُهبةُ النَّزف | bleeding diathesis |
| أُهبةٌ نقرسيَّة | arthritism |
| أهبل | amential |
| اهتجار | transmigration |
| الاهتداء | orientation |
| اِهْتِزاز | vibration |
| اِهْتِواء | aeration |
| أهداب | cilia |
| إهراء | paraphrasia |
| أهرامُ الكلوة [ف: هرم] | pyramides renales TA |
| أَهْلِيّ | native |
| أَهْلِيَّة | competence, competency |
| أَهْلِيَّةٌ مَناعِيَّة | immunocompetence |
| إِهْلِيلَجِيّ | ellipsoid |
| إِهْمال | negligence |
| أواليّ | protozoal |
| أوب | involution |
| أوبٌ جزئيّ | subinvolution |
| أوبارُ السَّمع | tragi TA |
| أوبيّ | involutional |
| أَوْتار | tendines TA |
| أوتارُ المأبض | hamstrings |
| أوتر | webbed |
| أوتونوميّ | autonomic, autonomous |
| أوج | acme, climax, epacme |
| أوديبيَّة (أَذِيَّةُ الشَّخْصِ القَصْدِيَّةُ لِعَينِه) | edipism |
| أَوْرَة | aura |
| أوردة [ف: وريد] | venae |
| أوريّ | aural |
| أوزون | ozone |
| أوساط | media |
| أوسط (سابقة) | meso- |
| أَوْسَط [ف: وسط] | medius TA |
| أوسطُ الإبط | midaxilla |
| أوسيتوسين | oxytocin |
| أوعية | vasa |
| أوَّل (سابقة) | proto-, prot- |
| أَوْلَوِيَّة | priority |
| أَوَّلِيّ | initial, primary |
| أَوَّلِيّات | oleate |
| اتِّكال | corrosion |
| إياس | menopause, climacterium |
| إياسُ الذُّكور | andropause |
| إياسيّ | menopausal, climacteric |
| إيتاء | delivery |
| إيتانول | ethanol |
| إيثاق | syndesis |
| إيثاقُ الفقار | spondylodesis |
| إيثاقُ المَفْصِل | arthroclesis, arthrodesia, arthrodesis, arthrokleisis |
| إيجابيّ | positive |

انْشِقاقُ القَضيب — penischisis
انشقاقُ اللَّهاة — staphyloschisis
انشقاقُ النُّخاعِ القسميّ — merorachischisis
انشكالُ اللِّسان — tonguetie
أُنْشوطَة — noose
انْصِباب — effusion
انصباغ — pigmentation
أنصة — ounce
انصراف — resolution
انصمام — embolism
انْصِمامٌ خُثارِيّ — thromboembolism
انصمامٌ هوائيّ — aero-embolism
انصهار — fusion
إنضار — avivement, debridement, epluchage
إنْضارُ العَظْم (ازالة قِطَع العظم من الجرح) — ebonation
انضغاط — compression
انضمامٌ كبريتيّ — sulfoconjugation
إنطاف — spermatogenesis
إنطافٌ أحاديّ — monospermy
انطباع — impressio TA, impression
انطفاء — extinction
انطواءٌ على الذّات — autism
إِنْظام — pacemaking, pacing
إنظيم — enzyme, ferment, metalloenzyme
إنظيميّ — enzymatic, enzymic
إنعاش — reanimation, resuscitation
إنعاشٌ فمًا لفم — transanimation
انْعِدامُ الأُذُن — anotia
انعدامُ الأسنان — anodontia, anodontism, edentia
انْعِدامُ الأَصابع — adactylia, adactylism, adactyly
انْعِدامُ الأَطْراف — amelia
انعدامُ الأظفار — anonychia

انعدامُ التَّلافيف — agyria
انعدامُ التُّوتة — athymia
انعدامُ الثَّدي — amastia, amazia
انعدامُ الجفن — ablephary, ablepharia
انعدامُ الحلمة — athelia
انْعِدامُ الحُمُوْضَة — anacidity
انعدامُ الخصية — anorchism
انعدامُ الخلايا العقديَّة — aganglionosis
انعدامُ الرَّأس — acephalia
انْعِدامُ الرَّحِم — ametria
انعدامُ الزُّهم — asteatosis
انعدامُ السُّلامى — aphalangia
انعدامُ الشَّرج — aproctia
انعدامُ الشَّفة — acheilia
انعدامُ الصَّفراء — acholia
انعدامُ الطِّحال — asplenia
انْعِدامُ الطَّرَف — ectromelia
انعدامُ العدسة — aphakia
انعدامُ العضدين — abrachia
انعدامُ الغددِ التناسلية — agonadism
انعدامُ الفكّ — agnathia
انعدامُ القحف — acrania
انعدامُ القدم — apodia
انعدامُ القصّ — asternia
انْعِدامُ القَلْب — acardia
انعدامُ القلفة — aposthia
انعدامُ الكتالاز — acatalasia
انعدامُ اللاكتاز — alactasia
انعدامُ اللِّسان — aglossia
انعدامُ المبيضين — anovarism
انعدامُ المشيميَّة — choreideremia
انعدامُ المقلة — anophthalmia, anophthalmos
انعدامُ المنيّ — aspermatism, aspermia
انعدامُ النُّخاع — amyelia
انعدامُ النُّخامى — apituitarism
انعدامُ الوزن — weightlessness

انعدامُ اليد — acheiria
انْعِراج — diffraction
انعكاس — reflection, reversal, reversion
أنغستروم — angstrom
انْغِلاف — invagination
انغلافٌ معوي — intussusception
الأَنْف — nasus TA, nose
انفاذُ الحرارة — thermopenetration
إِنْفاذٌ حَرارِيّ — diathermy
أَنفاق — canales TA
انفتاحُ الجرح — disruption of wound
انْفِتاق — herniation
انْفِتال — distortion, vulvulus
انفتالٌ ثربيّ — omentovolvulus
انْفِجار — explosion
انفجاريّ — explosive
إنفحة — rennet
انْفِخَاخ — entrapment
انْفِراق — diastasis
انفصال — ablatio, ablation, abruption, amotio, detachment, disjunction
انفصالُ العظمين — osteodiastasis
انفصالُ المشيمةِ الباكر — abruptio placentae
انفصام (سابقة) — schizo-
انْفِعَال — emotion
انفعاليّ — emotional
انْفِعَالِيَّة — emotivity
انْفِقاد — excalation
أنفيّ — nasal, nasalis TA
أنفيٌّ (سابقة) — naso-, rhin-, rhino-
أنفيٌّ جبهيّ — nasofrontal
أنفيٌّ حنكيّ — nasopalatine
أنفيٌّ دمعيّ — nasolacrimal
أنفيٌّ شفويّ — nasolabial
أنفيٌّ غاريّ — naso-antral

انحلالُ الأشواك — acantholysis
انْحِلالُ البَشَرَة — epidermolysis
انحلالٌ جرثوميّ — bacteriolysis
انحلالُ الحمر — erythrocytolysis, erythrolysis
انحلالُ الخثرة — thrombolysis
انْحِلالٌ خَلَوِيّ — cytolysis
انْحِلالُ الدَّم — hematolysis, hemolysis
انحلالٌ دمويٌّ ذاتيّ — autohemolysis
انحلالٌ ذاتيّ — autolysis
انحلالُ الصُّفيحات — thrombocytolysis
انحلالُ الطَّبقةِ القرنيَّة — keratolysis
انْحِلالُ الظِّهارَة — epitheliolysis
انحلالُ عظامِ الأصابع — acro-osteolysis
انْحِلالُ العَظْم — osteolysis
انحلالُ الفبرين — fibrinolysis
انحلالُ الفبرينوجين — fibrinogenolysis
انحلالُ الفقار — spondylolysis
انحلالُ الكروماتين — chromatolysis
انْحِلالُ الكُرَيَّاتِ الحُمْر — hemocytolysis, pancytolysis, erythrolysis
انحلالُ اللُّييفات — fibrillolysis
انحلالُ النِّطاف — spermatolysis
انحلالُ الورم — oncolysis
انحلاليّ — lytic
انْحِناء — curvatura TA [pl. curvaturae], curvature
انْخِداع — illusion
انخداعيّ — illusional
انخساف — depression
انخسافُ المفصل — arthrokatadysis
انْخِماص — atelectasis, collapse
انخماصُ الرِّئة — collapse of the lung
انخناق — asphyxiation, suffocation
اندحاس — tamponade
اندحاق — eventration

أندروجين — androgen
اندفاع — impulsion, pulsion
اندفاعٌ أماميّ — antepulsion
إنْدِفاق — influx
انْدِلاق (بروز للخارج) — evagination, proptosis
اندماج — fusion
الانْدِمَالُ بتَشَكُّل النَّسِيْجِ الظِّهَارِيّ — epithelialization, epithelization
إندول — indole
إنذار — prognosis
إنذاريّ — prognostic
انزلاقُ الفقار — spondylolisthesis
انْزِياح — displacement, drift
انْزِياحٌ سُفْلِيّ — infraplacement
إنْزيم — enzyme, ferment
إنْزيمٌ جُوَّانِيّ — endoenzyme
إنْزيمٌ خارِجِيّ — ectoenzyme, exoenzyme
انزيم مفلّز — metalloenzyme
إنزيميّ — enzymatic, enzymic
انسال — breeding
إنْسِحاب — withdrawal
انْسِحال — abrasion, attrition
انْسِداد — obstruction, obturation, occlusion
انسدادُ الإحليل — urethrophraxis
انسدادُ الحدقة — synizesis pupillae
انسطام — impatency
انسلاخ — ecdysis
انسلال — diapedesis, emigration, transmigration
انْسِلالٌ دَمَوِيّ — hemodiapedesis
انسمام — intoxication
انسمامٌ بالباربيتورات — barbiturism
انسمامٌ بالحشيش — cannabism
انسمامٌ تبغيّ — tabagism, nicotinism, tobaccoism

انسمامٌ درقيّ — thyrotoxicosis
انسمامٌ ذاتيّ — autointoxication
انسمامٌ نيكوتينيّ — nicotinism
أنسولين — insulin
أنسولينميَّة — insulinemia
إنْسِيّ — medialis TA, medial, mesal, mesial
إنسيٌّ إطباقيّ — mesio-occlusal
إنسيٌّ شدقيّ — mesiobuccal
إنسيٌّ شدقيٌّ إطباقيّ — mesiobucco-occlusal
إنسيٌّ شفويّ — mesiolabial
إنسيٌّ عنقيّ — mesiocervical
إنسيٌّ قاصٍ — mesiodistal
إنسيٌّ لبِّيّ — mesiopulpal
إنسيٌّ لسانيّ — mesiolingual
انْسِياب — flow
إنشاء — synthesis
إنشاءٌ حيويّ — biosynthesis
إنشاءٌ ضوئيّ — photosynthesis
انْشِطار — amitosis, diastema TA [pl. diastemata], fission, splitting
انشطاريّ — amitotic
انْشِعاب — bifurcation
انْشِقاق — diastema TA [pl. diastemata]
انشقاق (سابقة) — schizo-
انشقاق (لاحقة) — -schisis
انشقاقُ الحنك — uranoschisis, uranoschism, cleft palate uranostaphyloschisis
انشقاقُ السِّيساء — rachischisis
انشقاقُ الشَّبكيَّة — retinoschisis
انشقاقُ الصَّدر — thoracoschisis
انشقاقُ عنقِ الرَّحم — tracheloschisis
انشقاقُ الفقار — spondyloschisis
انشقاقُ القحف — cranioschisis
انشقاقُ القزحيَّة — iridoschisis

أمونيا ammonia
أمونيائيّ ammoniacal
أمونيميّة ammonemia
أمونيوم ammonium
أميانت asbestos
أميبانيّ amebiod
أميبانيّة amebiodism
أميبة ameba, amoeba
أَمِيبُوم ameboma
أميبيّ amebic
أميبيُّ الشَّكل amebiform
أميلاز amylase
أميلازٌ كبريّة macroamylase
أميلازميّة amylasemia
أمين amine
الأنا ego
الأنا العليا superego
أنابيب tubes
أنانيّة egocentricity, egocentrism, egoism, egotism
إنبات germination
إنباتيّ vegetative
أَنْبِج confectio, confection
انْبِساط diastole
انْبِطاح pronation
انْبِعاث emanation, revivescence
أُنْبوب tuba TA, tube, tubus, syrinx
أنبوبيّ tubular
أنبورة ampulla
أنبوريّ ampullar
الإنْبيق alembic
إنْتاجُ الذُّكور arrhenotoky
إنْتاش germination
إنتاشيّ germinal
إنْتان sepsis
إنتانُ الدم septicemia
إنتانُ الدَّمِ بالعنقوديّات staphylococcemia

إنْتانُ دَم ذاتيُّ المَنْشأ autosepticemia
إنْتانٌ دَمَويّ septicemia
إنتانميّ septicemic
إنتانميّة septicemia
إنْتانيّ septic
انْتِباج intumescentia TA, quellung
انْتِباذ heterotopy, heterotopia, ectopia, ectopy
انْتِباذٌ بِطانيٌّ رَحِميّ endometriosis
انْتِباذُ العَصَب neurectopia
انْتِبار weal, welt
انتباه attention
انْتِثار dissemination
انتحاء (لاحقة) -tropism
انتحار suicide
انْتِخابيّ elective
انترفرون interferon
انتروغاسترون enterogastrone
انتروكيناز enterokinase
انتساخ transcription
انتشار prevalence, diffusion
انتشارٌ حائيّ vividiffusion
إنتشارٌ مناعيّ immunodiffusion
انتشارٌ مناعيٌّ شعاعيّ radioimmunodiffusion
انتصابٌ توتُّريّ orthotonus
انْتِصابِيّ orthostatic
إنْتِصاف miosis, meiosis, myosis
انْتِصافِيّ meiotic, miotic
انتفاخ inflation
انتفاخُ البطن flatulence, meteorism, tympanites, tympany
انتفاذ penetrance
انْتِقاء selection
انْتِقاءٌ مَناعِيّ immunoselection
انتقاضُ الخثرة thromboclasis
انتقاضُ الملاط cementoclasia
انتقال transmission

انْتِقالٌ بالوِرَاثَة heritability
انتقاليّ transitional, transmissible
انْتِهازِيَّة opportunism
انْتِهاك abuse
انتهائيّ (سابقة) tele-, telo-
انتياب paroxysm
انتيابيّ paroxysmal
أنتيمون antimonium, antimony, stibium
أنتيمونيّ antimonial
انْثِقاب perforation
انثناء flexura TA
انثناءٌ خلفيّ retroflexion
الانثنائيّة flexibility
أنثوانيّ gynecoid
أُنْثَوِيّ feminine
أُنثى female
انثيال swarming
إنْجَاب reproduction
إنجابُ المغاير xenogenesis
انجبار union
انجبال incorporation
انْجِذاب taxis
انجذاب (لاحقة) -taxis
انجذابٌ حراريّ thermotaxis
انجذابٌ ضوئيّ phototaxis
انْجِذابُ العَدِلات neutrotaxis
انجذابٌ غذائيّ trophotaxis
انْجِذابٌ كَهْرَبِيّ electrotaxis
انْجِذابٌ كِيميائِيّ chemotaxis
انْجِذابٌ للمُماثل homo-sexuality
انجماد congelation
انْحِراف deviance, deviation
انحرافُ الملبس transvestism
انْحِسارُ الأعْراض decrudescence
انحشار impaction
انْحِطاط decline
انحلال dessolution, lysis

أَلَمُ المَبيض oophoralgia, ovarialgia
أَلَمٌ متوضِّع topalgia
أَلمُ المستقيم proctalgia, proctodynia
أَلمُ المعدة gastralgia
أَلَمُ المَفْصِل arthrodynia
أَلمٌ مفصليّ arthralgia
أَلَمُ المَهْبِل colpodynia
أَلمُ الوتر tenalgia
أَلوان colors
أَلوف sociable
أُلوفِيّة sociability
أَلَوِيّ cluneal, gluteal, natal
أَلَوِيٌّ أُربيّ gluteo-inguinal
أَلَوِيٌّ فخذيّ gluteofemoral
أَلياف fibrae TA, fibers
أَلْيَة buttock, clunis [pl. clunes], natis
أَلْيَتان nates TA
أَليف (لاحقة) - phil, - philic, - philous, - affin
أَليفُ الاعتدال mesophilic
أَليفُ البشر anthropophilic
أَليفُ الحديد siderophilous
أَليفُ الحرّ thermophilic
أَليفُ الحيوان zoophilic
أَليفُ الدَّم hemophilic
أَليفُ السُّودان sudanophilic
أَليفُ الفِضّة argentaffin, argentophilic, argyrophil
أَليفُ الكبريت thiophilic
أَليفُ الكروم chromaffin, chromaphil
أَليفُ اللازورد azurophilic
أَليفُ اللَّون chromatophil, chromatophile, chromophil, chromophile

أَليفُ الملح halophilic
أَليفُ الهَواء aerophil, aerophilic, aerophilous
أَليفُ الهواءِ القليل microaerophilic
أَلِيل allel, allele, allelomorph
أَليليّ allelic
أُمّ mater, mother
الأُمُّ الجافِيَة dura mater, pachymeninx
الأُمُّ الحَنُون pia mater
أُمُّ الدَّم aneurysm
أُمُّ دَمٍ كاذِبَة pseudoaneurysm
أُمُّ الدَّمِّ المِجْهَرِيَّة microaneurysm
أُمُّ الظُّفر matris unguis TA
إماتَة fatality
إماعة liquefaction
أمام (سابقة) ante-, pre-, prae-, pro-
أمام الفقار prevertebral
أمام الفكّ العلويّ premaxillary
أمام المحور preaxial
أمام المرفق antecubital
أماميّ anterior TA, anticus
أماميّ (سابقة) antero-
أماميٌّ باطن anterointernal
أماميٌّ بطنيّ anteroventral
أماميٌّ جانبيّ anterolateral
أماميٌّ خلفيّ anteroposterior
أماميٌّ سفليّ anteroinferior
أماميٌّ ظاهر anteroexternal
أماميٌّ علويّ anterosuperior
أماميٌّ القذال occipito-anterior
أماميٌّ ناصف anteromedian
إماهة hydration
أَمْبولَة ampoule, ampul, ampule, ampulla
إِمْتِثال compliance
امتداد expansion
الامْتِدادُ اللِّفافِيّ lacertus TA

امْتِزاز adsorption
امْتِصاص absorption
امتصاصيّ absorptive
امْتِطاء overriding
امتلاء repletion
امْتِلاخ divulsion
امْتِناع abstinence
امتناعُ الطَّعام aphagia
أمثل optimal
الأمثل optimum
أُمْثولة norm
امِّحاء (عُنُقِ الرَّحِم) effacement
أُمْدَمِيّ aneurysmal, aneurysmatic
أمر injunction
إمرار passage
أمراض diseases
إِمْراض pathogenesis
الأمراضُ النِّسائيَّة gynecology
إمراضيّ pathogenetic
الأَمْرَاضِيّ pathologist
إمْراضيَّة pathogenicity
إمِّساخ teratogenesis
إمْساك constipation
أمصاليّ serologist
أَمْعاء bowel
الأَمْعَائِيَّات Enterobacteriaceae
أمقّ الأصابع leptodactyle
أمقّ الرَّأس leptocephale
إمكان possibility
أملاح salts
إملاص stillbirth
أَمْلَس smooth
أَمْلَس (سابقة) leio-
إمناء insemination
إِمْهَاء rehydration
أَمْهَق albinic, albinotic, albino
أُمومَة maternity
أُموميّ maternal

اِلْتِهابُ النُّخاعِ والأعْصاب myeloneuritis
التهابُ النُّخاعِ والجذور myeloradiculitis
اِلْتِهابُ النُّخاعِ والجُذورِ والأَعْصاب myeloradiculopolyneuronitis
التهابُ النُّخاعِ والسَّحايا والجذور rhizomeningomyelitis
اِلْتِهابُ النُّخامِيَّة hypophysitis
التهابُ النَّفير eustachitis, syringitis, salpingitis
التهابُ النَّكفيَّة parotiditis, parotitis
التهابُ الهدابيّ cyclitis
اِلْتِهابُ الهَلَل cellulitis
التهابُ الوتر tendinitis, tenontitis, tenositis
التهابُ الوترِ والغمد tendovaginitis
اِلْتِهابُ الوَرِك coxitis
اِلْتِهابُ الوَرِيد phlebitis
اِلْتِهابُ الوَرِيْدِ الأَجْوَف cavitis
التهابُ وريدِ الباب pylephlebitis
التهابُ الوريدِ الخثاريّ thrombophlebitis
اِلْتِهابٌ وَرِيْدِيٌّ phlebitis, phlegmasia
التهابٌ وعائيّ angiitis, vasculitis
التهابٌ وعائيٌّ جلديّ angiodermatitis
التهابٌ وعائيٌّ خثاريّ thromboangiitis
اِلْتِهابِيّ inflammatory, phlogistic
التهامُ الذّات autophagia
اِلْتِئام consolidation, healing, knitting, union
اِلْتِئامُ الكَسْر knitting
إِلْحاح urgency
أَلدوستيرون aldosterone
أَلدوستيرونيَّة aldosteronism
الأَلسونيَّة linguatula

إِلْعاب ptyalism, ptyalorrhea, salivation sialism, sialorrhea, sialosis
إلعابيّ sialotic
إلغام amalgamation
أُلْفَة affinity
أُلفة (لاحقة) -philia
أُلْفَةُ الكَالْسيُوم calciphilia
أُلفةُ اللَّون chromatophilia
إلقاح fecundation
إلقاحٌ إضافيّ superfecundation, superimpregnation
إِلكترون electron
إِلكترونيّ electronic
الإِلِكْترونِيَّات electronics
أَلَم dolor [pl. dolores], pain
ألم (سابقة) algesi-, alge-, algo-, algio-
ألم (لاحقة) -algia
أَلَمُ الإحليل urethralgia
أَلَمُ الأُذُن otodynia
أَلَمُ الأذنِ العصبيّ otoneuralgia
أَلمٌ أذنيّ otalgia
أَلَمُ الأَسْنان dentalgia
ألمُ الأسنانِ الارتفاعيّ aerodontalgia
أَلَمُ الإِصْبَع dactylodynia
ألمُ الأطراف melalgia, acroesthesia
ألمُ الأعصاب polyneuralgia
ألمٌ أنفيّ rhinalgia
أَلَمُ البرَوْسْتاتَة prostatalgia
ألمٌ بعاديّ telalgia
أَلَمُ التَّبَوُّل odynuria
ألمُ الثَّدي mastalgia
ألمُ الثُّلاثيّ التَّوائم trigeminal neuralgia
ألمُ الجذر radiculalgia
أَلَمُ الحَرَكَة oxycinesia
ألمُ الحلمة thelalgia

ألمُ الحيض menalgia
أَلَمُ الخُصْيَة orchialgia, orchidalgia, orchioneuralgia, testalgia
ألمُ الرَّأس cephalalgia
ألمٌ رجيع telalgia, referred pain
ألمُ الرَّحم metralgia
ألمٌ رغاميّ trachealgia
أَلَمُ السِّنّ odontodynia
ألمٌ سنِّيّ odontalgia
ألمٌ سيسائيّ rachialgia
ألمٌ شحميّ adiposalgia
ألمٌ صدريّ thoracalgia
ألمٌ ضفيريّ plexalgia
ألمُ الضِّلع costalgia
ألمٌ ضوئيّ photalgia
أَلَمُ الظُّفُر onychalgia
ألمُ الظُّنبوب tibialgia
ألمُ الظَّهر dorsalgia
ألمُ العجز sacralgia
أَلَمٌ عَصَبِيّ neuralgia
ألمٌ عصبيٌّ سنِّيّ odontoneuralgia
ألمٌ عصبيٌّ عضليّ myoneuralgia
ألمٌ عصبيٌّ عظميّ osteoneuralgia
ألمُ العصعص coccyalgia
ألمٌ عضديّ brachialgia
ألمُ العضلات polymyalgia
أَلَمٌ عَضَلِيّ myalgia
ألمٌ عظميّ ostealgia, ostalgia
أَلَمُ العَقِب calcodynia, talalgia
أَلَمُ العَين ophthalmalgia, ophthalmodynia
ألمُ الفخذ meralgia
ألمُ القطن lumbago
أَلَمٌ قَطَنِيّ lumbago
ألمُ الكاحل talalgia, tarsalgia
أَلَمُ الكَتِف omalgia, omodynia
ألمُ الكلية nephralgia
ألمُ اللِّثة ulalgia

التهابُ اللَّفائفيّ والقولون ileocolitis

التهابُ اللَّهاة cionitis, staphylitis, uvulitis

اِلْتِهابُ اللَّوْزَتَين tonsillitis

التهابٌ ليفيّ fibrositis

التهابُ المبيض oophoritis, ovaritis

التهابُ المبيضِ والبوق oophorosalpingitis

التهابُ المبيضِ والبوقِ القيحيّ pyosalpingo-oophoritis

اِلْتِهابُ المَتْن parenchymatitis

التهابُ متوسِّطةِ الأبهر meso-aortitis

التهابُ المتوسِّطةِ الشِّريانيَّة mesarteritis

اِلْتِهابُ المَثانَة cystitis

التهابُ المثانةِ والحالب cystoureteritis

التهابُ المثانةِ والحالبِ والحويضة cystoureteropyelitis

التهابُ المثانةِ والحالبِ والحويضةِ والكلية cystoureteropyelonephritis

التهابُ المثانةِ والحويضة cystopyelitis

التهابُ المثانةِ والحويضةِ والكلية cystopyelonephritis

التهابُ المثلَّثِ المثانيّ trigonitis

التهابُ مُجاوراتِ الإحليل para-urethritis

التهابُ مُجاوراتِ الأعور pericecitis

التهابُ مُجاوراتِ التّاج pericoronitis

التهابُ مُجاوراتِ الثَّدي paramastitis

التهابُ مُجاوراتِ الجريبات perifolliculitis

التهابُ مُجاوراتِ الحالب periureteritis

التهابُ مجاوراتِ الخُشّاء paramastoiditis

التهابُ مُجاوراتِ الرَّحم parametritis

التهابُ مُجاوراتِ السِّنّ paradentitis

التهابُ مُجاوراتِ الغدَّة periadenitis

التهابُ مُجاوراتِ القصبات peribronchitis

التهابُ مُجاوراتِ القولون pericolitis

التهابُ مُجاوراتِ الكبد perihepatitis

التهابُ مُجاوراتِ الكلوة paranephritis, perinephritis

التهابُ مُجاوراتِ اللَّوزة peritonsillitis

التهابُ مُجاوراتِ المبيض paroophritis

التهابُ مُجاوراتِ المثانة paracystitis, pericystitis

التهابُ مُجاوراتِ المحارة periconchitis

التهابُ مُجاوراتِ المستقيم perirectitis

التهابُ مُجاوراتِ المفصل periarthritis

التهابُ مُجاوراتِ المهبل paracolpitis

التهابُ مُجاوراتِ الورك pericoxitis

التهابُ المحفظة capsulitis

التهابُ محفظةِ الخلطِ المائيّ aquocapsulitis

التهابُ محيطِ الدِّماغ periencephalitis

التهابُ محيطِ الرَّحمِ والبوق perimetrosalpingitis

التهابُ محيطِ الشِّريان periarteritis

التهابُ محيطِ الطِّحال perisplenitis

التهابُ محيطِ الوتر peritendinitis

اَلتهابُ محيطِ الوريد periphlebitis

اِلْتِهابُ المُخَيخ cerebellitis

اِلْتِهابُ المَرارَة cholecystitis

اِلْتِهابُ المَريء esophagitis

اِلْتِهابُ المِزْمار glottitis

التهابُ المساريق mesenteritis

اِلْتِهابُ المُسْتَقيم proctitis, rectitis

التهابُ المستقيم والقولون rectocolitis

اِلْتِهابُ المُشاش epiphysitis

التهابُ المشاشِ والغضروف chondroepiphysitis

التهابُ المشيمة placentitis

التهابُ المشيميَّة choroiditis

التهابُ المشيميَّةِ والشَّبكيَّة choroidoretinitis

التهابُ المصليّات polyserositis

التهابُ المصليَّة serositis

اِلْتِهابُ المَعِدَة gastritis

اِلْتِهابُ المَعِدَةِ والاِثْناعَشَرِيّ gastroduodenitis

اِلْتِهابُ المَعِدَةِ والأَمْعاء enterogastritis, gastroenteritis

التهابُ المعدةِ والقولون gastrocolitis

التهابٌ معويٌّ قولونيّ enterocolitis

اِلْتِهابُ المَفاصِل polyarthritis

التهابُ المفاصلِ الفقاريَّة spondylarthritis

اِلْتِهابُ المَفْصِل arthritis

التهابٌ مفصليٌّ شامل panarthritis

اِلْتِهابُ المِلاط cementitis

التهابُ الملاطِ والسِّمحاق cementoperiostitis

اِلْتِهابُ المُلْتَحِمَة conjunctivitis

اِلْتِهابُ المُلْحَقات adnexitis

التهابُ المنصف mediastinitis

التهابُ المهبل colpitis, vaginitis

التهابُ المهبلِ والمثانة coleocystitis, colpicystitis

التهابُ الموق canthitis

التهابُ النُّتوء apophysitis

التهابُ النُّتوءِ العقبيّ calcaneoapophysitis

التهابُ النُّخاع myelitis

التهابُ النُّخاعِ التَّكهُّفيّ syringomyelitis

اِلْتِهابُ العُقْدَة adenitis, ganglionitis

التهابُ العقدةِ اللِّمفيَّة lymphadenitis

التهابُ العلِّيَّة atticitis

اِلْتِهابُ العِنَبِيَّة uveitis

اِلْتِهابُ العِنَبِيَّةِ الشَّامِل panuveitis

التهابُ العنبيَّةِ والحليمة uveopapillitis

التهابُ العنبيَّةِ والصُّلبة uveoscleritis

التهابُ العنق cervicitis

اِلْتِهابُ عُنُقِ الرَّحِم cervicitis

التهابُ عنقِ المثانة trachelocystitis

التهابُ العنقِ والمهبل cervicovaginitis, cervicocolpitis

التهابُ العنكبوتيَّة arachnitis, arachnoiditis

التهابٌ عنبيّ acinitis

التهابُ العين ophthalmia, ophthalmitis

اِلْتِهابُ العَينِ بجِسْمٍ أَجْنَبِيّ xenophthalmia

التهابُ العينِ الشّامل panophthalmia, panophtalmitis

التهابُ الغار antritis

التهابُ الغارِ والطَّبل antrotympanitis

التهابُ الغدّانيَّة adenoiditis

اِلْتِهابُ الغُدَّة adenitis

التهابُ الغدَّةِ الدَّرقيَّة thyroadenitis

اِلْتِهابُ الغُدَّةِ الدَّمْعِيَّة dacryadenitis, dacryoadenitis

اِلْتِهابُ الغُدَّةِ الكُظْرِيَّة epinephritis

التهابُ غدَّةِ كوبر cowperitis

التهابُ الغدَّةِ اللُّعابيَّة sialitis, sialoadenitis

التهابُ الغُدَد polyadenitis

التهابُ غددِ سكين skenetis

التهابُ الغددِ العرقيَّة hidradenitis

التهابُ الغددِ القصبيَّة bronchadenitis

التهابُ الغرابيّ coracoiditis

اِلْتِهابُ الغُضْروف chondritis

التهابُ غضروفِ الجفنِ والغدد tarsadenitis

التهابُ الغضروفِ المفصليّ arthrochondritis

التهابُ الغمد vaginitis

التهابُ غمدِ الخصية vaginalitis

التهابُ غمدِ الوتر tenosynovitis, tenovaginitis

التهابُ الفرج vulvitis

التهابُ الفرجِ والمهبل vulvovaginitis

التهابُ الفصّ lobitits

اِلْتِهابُ الفَقار spondylitis

اِلْتِهابُ الفَكّ gnathitis

التهابُ الفم stomatitis

التهابُ الفمِ واللِّسانِ والبلعومِ الجافّ buccoglossopharyngitis sicca

التهابُ القراب thecitis

التهابُ القرنيَّة corneitis, keratitis

التهابُ القرنيَّةِ المُصَلِّب sclerokeratitis

التهابُ القرنيَّةِ والقزحيَّة corneoiritis

التهابُ القرنيَّةِ والقزحيَّةِ والهدبيَّة kerato-iridocyclitis

التهابُ القرنيَّةِ والملتحمة keratoconjunctivitis

التهابُ القريبة utriculitis

اِلْتِهابُ القُزَحِيَّة iritis

التهابُ القزحيَّةِ والقرنيَّة iridokeratitis

التهابُ القزحيَّةِ والمشيميَّة iridochoroiditis

التهابُ القزحيَّةِ والهدابيّ iridocyclitis

التهابُ القزحيَّةِ والهدابيّ والمشيميَّة iridocyclochoroiditis

اِلْتِهابُ القَصَبات bronchitis

التهابٌ قصبيّ bronchitis

التهابٌ قصبيٌّ رئويّ bronchopneumonia, bronchopneumonitis

اِلْتِهابُ القُصَيبات bronchiolitis

اِلْتِهابُ القَلْب carditis

اِلْتِهابُ القَلْبِ الشَّامِل pancarditis

التهابُ القلفة posthitis

اِلْتِهابُ القُنَيَّاتِ الصَّفْراوِيَّة cholangiolitis, cholangitis

التهابُ القوقعة cochleitis

اِلْتِهابُ القُولون colitis, colonitis

التهابُ القولونِ والمستقيم proctocolitis

اِلْتِهابُ الكَبِد hepatitis [pl. hepatitides]

اِلْتِهابُ الكُبَيبات glomerulitis

اِلْتِهابُ كُبَيباتِ الكُلَى glomerulonephritis

التهابُ الكردوس metaphysitis

التهابُ الكلوة، اِلْتِهابُ الكُلْيَة nephritis

التهابُ الكلوةِ القيحيّ pyonephritis

اِلْتِهابُ الكُلْيَةِ والحُوَيضَة nephropyelitis

اِلْتِهابُ كيسِ الدَّمْع dacrycystitis, dacryocystitis

التهابُ اللُّبّ oulonitis, pulpitis

التهابُ لُبِّ السِّنّ odontitis (= pulpitis)

التهابُ اللِّثة gingivitis, oulitis, ulitis

التهابُ اللِّثةِ والفم gingivostomatitis

التهابُ اللِّثةِ واللِّسان uloglossitis, gingivoglossitis

التهابُ اللِّحاظ canthitis

اِلْتِهابُ اللِّسان glossitis

اِلْتِهابُ لِسَانِ المِزْمَار epiglottitis

التهابُ لعوة الثدي areolitis

التهابُ لفافِ العضل myofibrositis, perimyositis

اِلْتِهابُ اللِّفافَة fasciitis

اِلْتِهابُ اللَّفائفيّ ileitis

التهابُ السَّحايا الرَّقيقةِ leptomeningitis
التهابُ السَّحايا والدِّماغ meningoencephalitis
التهابُ السَّحايا والعنبيَّة uveomeningitis
التهابُ السَّحايا والمشيميّات choriomeningitis
التهابُ السَّحايا والنُّخاع meningomyelitis
التهابُ السَّحايا وسنجابيةِ الدِّماغِ والنُّخاع polioencephalomeningomyelitis
اِلْتِهابُ السُّرَّة omphalitis
التهابُ السِّفاق aponeurositis
التهابُ السُّلامَى phalangitis
اِلْتِهابُ السِّمْحاق periosteitis, periostitis
التهابُ سِمْحاقِ الغضروف perichondritis
التهابُ سِمْحاقِ القحف pericranitis
التهابُ السِّمحاقِ المثخّن pachyperiostitis
التهابُ سنجابيَّةِ البصلة bulbar poliomyelitis
التهابُ سنجابيَّةِ الدِّماغ polioencephalitis
التهابُ سنجابيَّةِ الدِّماغِ والنُّخاع poliomyelencephalitis
اِلْتِهابُ سِنْجابيَّةِ النُّخاع polio, poliomyelitis
التهابُ السينيّ sigmoiditis
التهابُ السينيِّ والمستقيم proctosigmoiditis
التهابُ الشَّبكيَّة retinitis
التهابُ الشَّبكيَّةِ والحليمة retinopapillitis
التهابُ الشَّبكيَّةِ والمشيميَّة chorioretinitis
إلتهابُ الشَّرايين polyarteritis
اِلْتِهابُ الشِّرْيان، اِلْتِهَابٌ شِرْيَانِيّ arteritis
التهابٌ شريانيٌّ خثاريّ thromboarteritis
التهابٌ شريانيٌّ شامل panarteritis
التهابُ الشُّرين arteriolitis
اِلْتِهابُ الشُّعَبِ الهَوَائِيَّة bronchitis
التهابُ الشُّعيرات telangiitis
التهابُ الشُّعيراتِ الصَّفراويَّة cholangiolitis
اِلْتِهابُ الشَّغاف endocarditis
اِلْتِهابُ الشَّغافِ والتَّأمور endopericarditis
اِلْتِهابُ الشَّغافِ والتَّأمورِ وَعَضَلَةِ القَلْب endoperimyocarditis
اِلْتِهابُ شَغافِ وَعَضَلَةِ القَلْب endomyocarditis
اِلْتِهابُ الشَّفَة cheilitis, chilitis
اِلْتِهابُ الصَّائِم jejunitis
التهابُ الصَّائمِ واللَّفائفيّ jejuno-ileitis
اِلْتِهابُ الصِّفاق peritonitis
التهابُ الصِّفاقِ البوقيّ salpingoperitonitis
التهابُ الصِّفاقِ والرَّحم metroperitonitis
التهابُ الصَّفن oscheitis, oschitis
التهابُ الصُّلبة scleritis, sclerotitis
التهابُ الصُّلبةِ والقرنيَّة sclerokeratitis, sclerokeratosis
التهابُ الصُّلبةِ والقزحيَّة sclero-iritis
التهابُ الصُّلبةِ والمشيميَّة sclerochoroiditis
التهابُ الصُّلبةِ والملتحمة scleroconjunctivitis
اِلْتِهابُ الصِّماخ meatitis
التهابُ الصِّمام valvulitis
اِلْتِهابُ الضَّفيرَة plexitis
التهابُ الطَّبل tympanitis
التهابُ الطَّبلِ والخُشَاء tympanomastoiditis
اِلْتِهابُ الطَّبْلَة myringitis
التهابُ الطِّحال lienitis
التهابُ الطِّرجهاليّ arytenoiditis
اِلْتِهابُ ظاهِرِ الشِّرْيان exarteritis
اِلْتِهابُ ظاهِرِ الصُّلْبَة episcleritis, episclerotitis
اِلْتِهابُ الظُّفُر onychitis
التهابُ ظهارةِ الحزمةِ العصبيَّة perineuritis
التهابُ ظهارةِ الخصية periorchitis
التهابُ ظهارةِ الرَّحم perimetritis
اِلْتِهابُ العَدَسَة phakitis
اِلْتِهابُ العَصَب neuritis
التهابُ العصبِ الشُّعاعيّ radioneuritis
اِلْتِهَابٌ عَصَبِيّ neuritis
اِلْتِهابُ العَضَل myositis
اِلْتِهابُ عضلِ الرَّحِم myometritis, myocarditis
اِلْتِهابُ العَضَلات polymyositis
التهابٌ عضليٌّ ليفيّ fibromyositis
التهابُ العظم osteitis, ostitis
التهابُ العظمِ والسِّمحاق osteoperiostitis
التهابُ العظمِ والغضروف osteochondritis
التهابُ العظمِ والغضروفِ السّالخ osteochondrolysis
التهابُ العظم والنِّقي osteomyelitis
التهابٌ عظميٌّ سمحاقيّ periostosteitis
التهابٌ عظميٌّ مفصليّ arthrosteitis
اِلْتِهابُ العَقِب calcaneitis

التهابُ الجذورِ والأعصاب — radiculoneuritis

التهابُ الجذورِ والسَّحايا والنُّخاع — radiculomeningomyelitis

التهابُ الجذورِ والعقد — radiculoganglionitis

التهابُ الجراب — bursitis

التهابُ الجريبات — folliculitis

التهابُ الجسمِ الإسفنجيّ — spongiitis, spongiositis

اِلْتِهابُ الجِسْمِ الكَهْفِي — cavernositis, cavernitis

اِلْتِهابُ الجِسْمِ الهَدَبِيّ — cyclitis

التهابُ الجفن — blepharitis, tarsitis

التهابُ الجفنِ والملتحمة — blepharoconjunctivitis

اِلْتِهابُ الجِلْد — dermatitis

التهابُ الجلدِ الإشعاعيّ — radiodermatitis

التهابُ جلدِ الأطراف — acrodermatitis

اِلْتِهَابُ الجِلْدِ بالطُّفَيْلِيَّات الحَيَوَانِيَّة الخَارِجِيَّة — epizoonosis (= epidermatozoonosis)

اِلْتِهابُ الجِلْدِ والعَضَل — dermatomyositis

التهابٌ جلديٌّ ضوئيّ — photodermatitis

اِلْتِهابُ الجَنْبَة — pleuritis

اِلْتِهابُ الجَنْبَةِ والتَّأمُور — pleuropericarditis

التهابُ الجيب — sinusitis

التهابُ الجيبِ الوتديّ — sphenoiditis

التهابُ الجيوبِ الضَّغطيّ — barosinusitis

اِلْتِهابُ الحالِب — ureteritis

التهابُ الحالبِ والحويضة — ureteropyelitis

التهابُ الحبالِ الصَّوتيَّة — chorditis

التهابُ الحبل — corditis, funiculitis

اِلْتِهابُ الحَبْلِ المَنَوِي — corditis

التهابُ الحجابِ والتَّأمور — phrenopericarditis

اِلْتِهابُ الحَشَفَة — balanitis

التهابُ الحشفةِ والبظر — balanochlamyditis

التهابُ الحشفةِ والقلفة — balanoposthitis

التهابُ الحلق — sore throat

التهابُ الحلمة — acromasitis, thelitis, mamillitis

اِلْتِهابُ الحُلَيمَة — papillitis

التهابُ الحليمةِ والشَّبكيَّة — papilloretinitis

اِلْتِهابُ الحَنْجَرَة — laryngitis

التهابُ حوالي المقلة — parophthalmia

التهابُ الحويصلاتِ المنويَّة — spermatocystitis

التهابُ الحويصلة — vesiculitis

اِلْتِهابُ الحُوَيضَة — pyelitis

اِلْتِهابُ الحُوَيضَةِ والكُلْيَة — pyelonephritis

التهابٌ حويضيٌّ مثانيّ — pyelocystitis

اِلْتِهابُ الخُشَّاء — mastoiditis

التهابُ الخصية — orchiditis, orchitis, testitis

التهابُ الخصيةِ والبربخ — orchiepididymitis

التهابُ الخيشوم — pharyngorhinitis, rhinopharyngitis

اِلْتِهابُ الدَّرَقِيَّة — thyroiditis

التهابُ الدِّسام — valvulitis

اِلْتِهابُ الدِّماغ [ج: اِلْتِهَابَاتُ الدِّمَاغ] — encephalitis [pl. encephalitides]

التهابُ الدِّماغِ الأُذنيُّ المنشأ — otoencephalitis

التهابُ الدِّماغِ الشّامل — panencephalitis

التهابُ الدِّماغِ والسَّحايا — encephalomeningitis

التهابُ الدِّماغِ والنُّخاع — encephalomyelitis

اِلْتِهابُ الدِّماغِ والنُّخاعِ والجُذور — encephalomyeloradiculitis

اِلْتِهابُ دَوَاعِمِ السِّنّ — parodontitis, periodontitis

التهابُ الدَّوالي — varicophlebitis

التهابُ الرِّباط — syndesmitis

اِلْتِهابُ الرَّتْج — diverticulitis

التهابُ رتجِ دغلاس — douglasitis

التهابُ الرَّحم — metritis, uteritis

التهابُ الرَّحمِ والبوق — metrosalpingitis

التهابُ الرُّغامى — tracheitis

التهابُ الرُّغامى والقصبات — tracheobronchitis

اِلْتِهابُ الرُّكْبَة — gonitis

اِلْتِهابُ الرَّهابَة — xiphoiditis

اِلْتِهابُ الرِّئة — pulmonitis, pneumonia

اِلْتِهابُ الزَّائِدَة — appendagitis, appendicitis

التهابُ الزّائدةِ والمرارة — appendiculo-cholecystitis

اِلْتِهابُ الزُّجَاجِيّ — hyalitis, hyaloiditis

التهابُ الزُّجاجيَّة — hyalitis

اِلْتِهابُ الزَّليل — synovitis

التهابُ زليلِ المفصل — arthrosynovitis

التهابُ الزَّليلِ والعظم — osteosynovitis

التهابُ الزَّليل — synovitis

التهابُ الزَّليليّات — polysynovitis

التهابُ الزَّليليّ المصليّ — serosynovitis

التهابُ الزَّورقيّ — scaphoiditis

اِلْتِهابُ السَّبَلَةِ الشَّحْمِيَّة — panniculitis

اِلْتِهابُ السَّحايا — meningitis [pl. meningitides]

اِلْتِباس confusion
اِلْتِحام coalescence
اِلْتحامٌ عظميّ synostosis TA
اِلْتحامٌ غضروفيّ synchondrosis TA
اِلْتِزاق accretio, accretion
اِلْتِزام commitment
اِلْتِصاق adherence, adhesion, adhesio
التصاق (سابقة) ankylo-
التصاقُ الأجفان blepharosynechia
التصاقُ الأصابع ankylodactylia
التصاقُ الجفنين ankyloblepharon
التصاقُ الشَّفتين ankylochilia
اِلْتِصاقُ الزَّاوِيَة goniosynechia
التصاقٌ القزحيَّة synechia
التصاقُ القلب accretio cordis
إلتصاقُ اللِّسان ankyloglossia
التصاقٌ ملتحميّ symblepharon
اِلْتِفَاف gyration
اِلْتِقام endocytosis
اِلْتقامٌ خلويّ endcytosis
اِلْتِهاب inflammation
التهاب (لاحقة) -itis
اِلْتِهابُ الأَبْهَر aortitis
اِلْتِهابُ الاِثْناعَشَرِيّ duodenitis
التهابُ الاثناعشريِّ والبوّاب pyloroduodenitis
اِلْتِهابُ الإِحْليل urethritis
اِلْتِهابُ الإِحْليلِ والمَثانَة urethrocystitis
اِلْتِهابُ الإِحْليلِ والمُثَلَّث urethrotrigonitis
اِلْتِهابُ الأُذُن otitis
التهابُ الأذنِ الشّامل panotitis
التهابُ الأذنِ الضَّغطيّ barotitis
التهابُ الأذنِ والخُشّاء otomastoiditis
التهابُ الأذن والغار otoantritis
اِلْتِهابُ الأَسْنَاخ alveolitis
اِلْتِهابُ الأَسْهَر vasitis
التهابُ الأسهرَيْنِ والحويصلتَيْنْ vasovesiculitis
التهابُ الأعصاب polyneuritis
التهابُ الأعور cecitis, typhlitis
التهابُ الأعورِ والقولون typhlocolitis
التهابُ الأعورِ والمعىٰ typhlenteritis
التهابُ أَقْنِيَةِ برتولين bartholinitis
التهابُ الأقنيةِ اللُّعابيَّة sialoangiitis, sialoangitis, sialodochitis, sialoductitis
التهابُ أمِّ الظُّفر onychia, onychitis
اِلْتِهابُ الأَمْبُولَة ampullitis
اِلْتِهابُ الأَمْعاء enteritis
اِلْتِهابُ الأَنْف nasitis, rhinitis
اِلْتِهابُ الأَنْفِ والجُيوب rhinosinusitis
التهابُ الأنفِ والحنجرة rhinolaryngitis
التهابُ الأنفِ والنَّفير rhinosalpingitis
التهابُ الأوتار polytendinitis
التهابُ أوردةِ الرَّحم phlebometritis
التهابُ الأوعيةِ الصَّفراويَّة cholangitis
التهابُ الأوعيةِ اللِّمفيَّة lymphangiitis
التهابُ باطنِ العنق endocervicitis
اِلْتِهابُ بَاطِنَةِ الشِّرْيان endarteritis
اِلْتِهابُ البَرْبَخ epididymitis
التهابُ البربخِ والخصية epididymo-orchitis
التهابُ البروستاتة prostatitis
التهابُ البروستاتة والمثانة prostatocystitis
التهابُ البصلة bulbitis
التهابُ بصلةِ الشَّعرة trichitis
اِلْتِهابُ البِطانَة endotheliitis
اِلْتِهابُ بِطانَةِ الأَوعِيَة endothelioangiitis
اِلْتِهابُ بِطانَةِ الرَّحِم endometritis
التهابُ بطانةِ الشِّريان endarteritis
التهابُ بطانةِ الشِّريانِ الخثاريّ thrombo-endarteritis
اِلْتِهابُ البِطانَةِ العَصَبِيَّة ependymitis
اِلْتِهابُ بِطانَةِ العَظْم endostitis
اِلْتِهابُ بِطانَةِ الوِعاءِ اللِّمْفِيّ endolymphangitis
اِلْتِهابُ بِطانَةِ وَعَضَلَةِ الرَّحِم endomyometritis
التهابُ البطين ventriculitis
التهابُ البظر clitoriditis, clitoritis
اِلْتِهابُ البُلْعوم pharyngitis
التهابُ البلعومِ والحنجرة laryngopharyngitis, pharyngolaryngitis
التهابُ البلعومِ والغدّانيّات adenopharyngitis
التهابُ البلعومِ واللَّوزة pharyngotonsillitis
اِلْتِهابُ البَنْكرِياس pancreatitis
اِلْتِهابُ البُوْق salpingitis
التهابُ البوقِ القيحيّ pyosalpingitis
التهابُ البوقِ والمبيض salpingo-oophoritis
التهابُ البويق paroophoritis
التهابُ بيضاءِ الدِّماغ leukoencephalitis
اِلْتِهابُ التَّأمور pericarditis
اِلْتِهابُ التِّيه labyrinthitis
اِلْتِهابُ الثَّدْي mastitis
اِلْتِهابُ الجافِيَة duritis, pachymeningitis
التهابُ الجافيةِ والحنون pachyleptomeningitis
اِلْتِهابُ الجَذْر radiculitis

إغماء faint, fainting, syncope
أغماد vaginae
أَغْمَش amblyope
إغْناء enrichment, fortification
افتتاحُ الحدقة corepraxy
افْتِتان fascination
اِفْتِراضِيّ virtual
افتراق divarication
افتراقٌ بالمفصل distraction
افْتِكار ideation
افتهام cerebration
أَفْحَج varus
إفْراز secretion
إفْرازٌ عَصَبِيّ neurosecretion
إفرازات secreta
إفرازيّ secretory
افراطُ التَّوتُّر hypertonicity
إفْراغ excretion
إفراغٌ بالمُسهِلات purge
إفراغيّ exretory
إفْرَنْجِيّ (صفة) luetic (= syphilitic), syphilis, lues
الإفرنجيّ (اسم) syphilis, lues
الإفْرَنْجِيُّ العَصَبِيّ neurosyphilis
الإفرنجيُّ الوراثيّ heredosyphilis
إفسنت absinthe
أُفْصُوص lobulette
أُفْطورَة mycelium [pl. mycelia]
أفطوريّ mycelian
أفعى viper
أفقم prognathous
أُفُقِيّ horizontalis TA
إفْلات escape
إفْلاتِيَّة (تَهَرُّب من الحقائق في الطب النفسي) escapism
أَفَن moronism, moronity, morosis
أفيون opium
أفيونيّ opiate, thebaic

إقامَة residency
اقْتِباس quotation
اقتراح suggestion
اقْتِران conjugation, zygosis
اقترانيّ conjugal
اقترانيّ (سابقة) zygo-
اقْتِصاد economy
الاقْتِصادِيَّات economics
اِقْتِطَاع ablation, apocope
اِقْتِطَاعُ الأَمْعاء enterectomy
اِقْتِطَاعٌ ذاتِيّ autotomy
اقتطاعُ القزحيّة iritoectomy
اقتطاعُ الوتر tenonectomy
اقْتِفاء tracing
إقحام interposition
إقْرار admission, admitting, stabilization
أَقْرَباذين pharmacopeia, dispensatory
أُقْسومَة merozoite, merzoite
الأقصورة oxyuris
إقعاء squatting
أقعس lordotic
إقْفار ischemia
إقفارٌ عضليّ myoschemia
إقْفارِيّ ischemic
إقْلاعُ الحُمَّى defervescence
أقلمة acclimatization
إقْناء cannulation, cannulization
إقناع persuation
أُقْنَة crater
أقياد vincula TA
أكّال corrosive
اكتساب acquisition
اكْتِشَاف detection
اكْتِناف involvement
اكْتِئاب depression
إكْثيمَة ecthyma

أُكْرِيَّة coccidium [pl. coccidia]
إكزيماويّ eczematoid
إكْزيمَة eczema
إكزيميّ eczematous
أَكْسَجَة oxygenation
أُكسجينيّ oxygenic
أَكْسَدَة oxidization, oxidation
أُكسيد oxide
إكْسير [ج: أكاسير] elixir
إكْشاف (انقلاب للخارج) extraversion, extrophia, exstrophy
أكل ingestion
أكلُ البراز coprophagia, coprophagy
أكلُ التُّراب geophagy
أكلُ الشَّعر trichophagy
أكلُ الطِّين chthonophagia
أَكْلُ المَثيل cannibalism
أكْلة meal
أكليّ prandial
إكْليل corona TA [pl. coronae, coronas]
إكليلٌ وعائيّ vasocorona
إكليلانيّ coronoid, coronalis TA
إكْلِيلِيّ coronalis TA, coronary
إكلينيكيّ clinical
إكْمَال finishing
إكْنان indwelling
أُكَيمَة colliculus TA [pl. colliculi]
أُكَيْمَةٌ منويّة verumontanum
الاخّة (إزالة السليلة من الورم بفتلها منه) ebranlement
إلبان lactation
ألبومين albumin, ovalbumin, egg albumin
ألبومينُ البيض ovalbumin
ألبومينُ اللَّبن lactalbumin
ألبومينُ المصل seralbumin

اعتلالُ الشبكيَّةِ والمشيميَّة chorioretinopathy
اعتلالٌ شريانيّ arteriopathy
اعتلالٌ شعريّ trichopathy
اعْتِلالُ الشَّغاف endocardiopathy
اعْتِلالُ شَغافِ وَعَضَلَةِ القَلْب endomyocardiopathy
اعْتِلالٌ شَمْسِيّ heliopathy
اعتلالٌ صدريّ thoracopathy
اعتلالُ الصُّفَيحات thrombocytopathy
اعتلالُ الصَّنوبريَّة pinealopathy
اعتلالٌ ضوئيّ photopathy
اعتلالُ العروقِ الدِّقاق microangiopathy
اعتلالٌ عصبيّ neuropathy
اعتلالٌ عصبيٌّ جذريّ radiculoneuropathy
اعْتِلالُ عَضَلَةِ القَلْب cardiomyopathy
اعْتِلالٌ عَضَلِيّ myopathia, myopathy
اعتلالٌ عظميّ osteopathia, osteopathology, osteopathy
اعتلالٌ عقديٌّ لمفيّ lymphadenopathy
اعتلالٌ غاميّ gammopathy
اعْتِلالٌ غُضْروفِيّ chondropathy
اعتلالٌ غلوبلينيّ gammopathy
اعتلالٌ فقاريّ spondylopathy
اعتلالٌ قحفيّ craniopathy
اعتلالٌ قرصيّ discopathy
اعتلالُ القزحيَّة iridopathy
اعتلالٌ قصبيّ bronchopathy
اعتلالٌ قلبيّ cardiopathy
اعْتِلالُ القَولون colopathy
اعْتِلالُ الكُرَيّاتِ الحُمْر erythropathy
اعتلالٌ كلاميّ logopathy

اعتلالٌ كلويّ nephropathy
اعْتِلالُ الكُلْيَة nephropathy
اعتلالٌ لمفيّ lymphopathy
اعتلالٌ لوزيّ tonsillopathy
اعتلالٌ مبيضيّ ovariopathy, oophoropathy
اعتلالُ المشيميَّة choridopathy
اعتلالُ المَصاوِت phonopathy
اعتلالٌ معديٌّ معويّ gastroenteropathy
اعْتِلالٌ مِعَوِيّ enteropathy
اعتلالٌ مفصليّ arthropathy
اعتلالٌ مفصليٌّ عصبيُّ المنشأ neuroarthropathy
اعتلالٌ مفصليٌّ عظميّ osteoarthropathy
اعتلالٌ منويّ spermatopathy
اعتلالُ المهبل vaginopathy
اعْتِلالُ النُّخاعِ والجُذُور myeloradiculopathy
اعتلالٌ نخاعيّ myelopathy
اعتلالٌ نفسيّ psychopathy
اعتلالُ النَّوم somnipathy
اعتلالٌ هيموغلوبينيّ hemoglobinopathy
اعتلالٌ وعائيّ angiopathy
اعتلالٌ وعائيٌّ عصبيّ vasoneuropathy
اعْتِماد accreditation, dependence, dependency
اعْتِياد habituation
اعْتِيادِيّ conventional
اعْتِيان sampling
إعْداء infectiousness, infectivity
إعْدائِيَّة contagiositym, infectiosity
أعراف cristae TA
أعرج lame
أعسر left-handed, sinistral

أعصابيّ neural, neurotic
أعضاء organa TA
الأَعْضاءُ التَّناسُلِيَّة genitalia, genitals
الأَعْضاءُ التَّناسُلِيَّةُ الظاهِرَة edea, the external genitalia
إعطاء administration, donation
إعْطاءُ الدَّواء exhibition
أعظم maximal, maximum
أعظميّ maximal
أَعْفَك ambilevous, ambisinister, ambisinistrous
إعْلاق hirudinization (= leeching)
إعلام information
أعمدة columnae
أعمىٰ blind
أَعْمَى الأَحْمَر anerythroblepsia
أَعْمَى الأَخْضَرِ والأَحْمَر deutan
أَعْمَى الأَزْرَق acyanobleptic, tritanopic
أَعْمَى الأَلْوان achromat, achromatic, achromatous, achromic
أعنش polydactylous, sexdigitate
اعوجاجُ المفصل arthrogryposis
الأَعْوَر caecum TA, caecus, cecum, typhlon
أَعْوَرِيّ cecal
أَعْوَرِيّ (سابقة) typhlo-
إعياء prostration
أَغار agar
إغارة invasion
أُغْبورَة microconidium [pl. microconidia]
اغتذاء nutrition
اغتذائيّ (سابقة) tropho-
اغتراس transplantation
إغتراسٌ ذاتيّ autotransplantation
اغتصاب rape
أغذيةٌ محفوظة conserve

الأَصْغَرِيَّات minima [sing.minimum]
أَصْفَر xanthic, xanthous
أصفر (سابقة) xantho-
اِصفرار xanthochromia
اِصفرارُ الجلد xanthochroia, xanthoderma, xanthodermia
اِصفرارُ الدَّم xanthemia
أصفريّ luteal
أَصل origin
إصلاحُ التَّشوُّه redressement
الأَصْلَم Xenopsylla
أُصْلوبَة sclerotium [pl. sclerotia]
أَصْلِيّ autochthonous, communis TA
أَصَمّ deaf, dull
أَصَمِّيَّة dullness
أُصْنوفَة taxon
أصيص bed pan
إضاءَة illumination
إضافِيّ accessorius, accessory, adjunct, adjunctive, adjuvant, supplemental
إضافيّ (سابقة) extra-
إضبارة file
أَضْبَط ambidexter, ambidextrous
إِضْجاعُ العَدَسَة couching
إِضْرارُ العَينِ الذّاتِيّ oedipism
اضْطِراب disorder, disturbance
اضْطِرابُ المزاج parathymia
اضْطِرابُ النَّظْم arrhythmia, dysrhythmia
اِضْطِهاد persecution
إضفاء projection
إِضْفاءُ المِثالِيَّة idealization
أضلاع costae TA
اضْمِحْلالُ الهَيولَى الثَّانَوِيَّة deutoplasmolysis
إطار frame

أطبّاءُ استشاريّون consulting staff
أطبّاءُ المستشفى medical staff
أطبّاءُ معالجون attending staff
أطبّاءُ مقيمون house staff
إِطْباق occlusion
إِطْباقِيّ occlusal, occlusive
إطباقيٌّ إنسيّ mesioclusion
إطباقيٌّ شدقيّ buccoclusion
إطباقيٌّ عنقيّ occlusocervical
اطِّراح elimination
أطراف membra TA
إِطْراق blepharoptosis, lid ptosis
إطراقِيّ ptotic
إِطْعام feeding
إطعامٌ خادع sham-feeding
اطمئنان ataraxia
اطمئنانِيّ ataractic
الأَطْوَل longissimus TA
أطياف spectra
إظهار visualization
أُظَيْفير ungiuculus
إعادة restitution
إعادةُ الانقلاب reinversion
إعادةُ البنيان reconstitution
إعادةُ التَّسريب reinfusion
إعادةُ التَّضميد redressement
إعادةُ التَّعصيب reinnervation
إعادةُ التَّكلُّس recalcification
إعادةُ التَّلقيح reinoculation, revaccination
إعادةُ التَّمعدُن remineralization
إعادةُ الغرز reattachement
إعاضةُ السَّوائل fluid replacement
إعاقَة handicap
اعْتِداء assault
اعتراض interference
اعتظام الوتر tenostosis
اعْتِلاج entropy

اعتلال (لاحقة) -pathy
اعتلالٌ أذنيّ otopathy
اعتلالُ الأطراف acropathy
اعتلالُ الأظفار onychopathy
اعْتِلالُ الأَعْصاب neuropathy
اعْتِلالُ الأَوعِيَةِ الدَّقيقَة microangiopathy
اعْتِلالُ بَاطِنَةِ الشِّرْيان endarteropathy
اعْتِلالُ البِطانَةِ العَصَبِيَّة ependymopathy
اعتلالٌ بوليّ uropathy
اعتلالُ التَّخثُّر thrombopathy
اعتلالٌ توتيّ thymopathy
اعْتِلالٌ ثانَوِيّ deuteropathy
اعتلالُ الجذور العصبيَّة radiculopathy
اعْتِلالُ الجِلْد dermatopathy
اعتلالٌ جنسيّ sexopathy
اعتلالٌ جنينيّ embryopathy
اعتلالٌ خثريّ coagulopathy
اعتلالٌ خصويّ testopathy
اعتلالٌ خضابيّ hemoglobinopathy
اعتلالٌ درقيّ thyropathy
اعْتِلالٌ دِماغِيّ encephalopathia, encephalopathy
اعْتِلالٌ دِماغِيٌّ نُخاعِيّ encephalomyelopathy
اعْتِلالٌ دَمَوِيّ blood dyscrasia, hemopathy
اعْتِلالُ دَواعِمِ السِّنّ parodontopathy
اعْتِلالٌ رَحِمِيّ hysteropathy
اعتلالٌ سمِّيّ toxicopathy
اعتلالُ سنجابيَّةِ الدِّماغ polioencephalopathy
اعتلالٌ سنِّيّ odontopathy
اعتلالٌ سيسائيّ rachiopathy
اعتلالُ الشَّبكيَّة retinopathy

| English | Arabic |
|---|---|
| parotidectomy | اسْتِئْصالُ النَّكفيَّة |
| fibromyomectomy | اسْتِئْصالُ الوَرَم العَضَليّ اللِّيفي |
| fibroidectomy, fibromectomy | اسْتِئْصالُ الورمِ الليفيّ |
| venectomy | اسْتِئْصالُ الوريد |
| sequestrectomy | اسْتِئْصالُ الوشيظ |
| angiectomy | اسْتِئْصالٌ وعائيّ |
| mothering | استئمام |
| feminism, feminization | اسْتِئْناث |
| collimation | استيزاء |
| interpolation | إستيفاءٌ داخليّ |
| breeding | اسْتيلاد |
| embedding | إسْجاء |
| household, family | أُسْرَة |
| basophilic | أَسِس |
| basophil | أَسِسَة |
| cast, cylinder | أُسْطُوانَة |
| cylindrical | أُسطوانيّ |
| Strongyloidea | الأُسطوانيّات |
| Strongyloides | الأُسطوانيَّة |
| Trichostrongylus | الأُسطوانيَّةُ الشَّعريَّة |
| Strongylus [pl. strongyli] | الأُسْطُونِيَّة |
| aid | إسْعاف |
| first aid | إسعافٌ أَوَّليّ |
| sponge | إسفنج |
| cancellus TA [pl. cancelli] | إسْفَنْجَة |
| cancellous | إسفنجيّ |
| spongiform, spongioid | إسفنجيُّ الشَّكل |
| wedge, cuneus TA | إسْفين |
| cuneate, cuneiform | إسْفينيّ |
| cuneonavicular, cuneoscaphoid | إسفينيٌّ زورقيّ |
| cuneocuboid | إسفينيٌّ نرديّ |
| projection | إسقاط |
| ischium TA [pl. ischia] | الإسْك |
| ascaris | أسكاريس |
| pedorthist | إسْكافٌ طِبِّيّ |
| sciatic, ischiatic | إسكيّ |
| ischio- | إسكيٌّ (سابقة) |
| ichioanal | إسكيٌّ شرجيّ |
| ichiopubic | إسكيٌّ عانيّ |
| ichiosacral | إسكيٌّ عجزيّ |
| ischiococcygeal | إسكيٌّ عصعصيّ |
| ischiorectal | إسكيٌّ مستقيميّ |
| wiring | إسْلاك |
| approach | أُسْلوب |
| brand name | اسْمٌ تِجارِيّ |
| Nomina Anatomica, NA | الأسماءُ التَّشريحيَّة |
| brown | أسمر |
| cement | إسْمَنْت |
| osmole | أُسْمول |
| osmolal | أُسْمُولاليّ |
| osmolality | أُسْمُولاليَّة |
| osmolar | أُسْمُوليّ |
| osmolarity | أُسموليَّة |
| alveoli | أسناخ |
| teeth | أسنان |
| diarrhea | إسْهال |
| stearrhea, steatorrhea | إسهالٌ دهنيّ |
| amylorrhea | إسهالٌ نشويّ |
| diarrheal | إسهاليّ |
| ductus (vas) deferens TA | الأسهر |
| vaso- | أسهريّ (سابقة) |
| normalization | إسْواء |
| nigra, black | أسود |
| melano- | أسود (سابقة) |
| basicity | أسوسة |
| iso- | إسويّ (سابقة) |
| isotonic | إسويّ التَّوتُّر |
| acetone | أسيتون |
| acetonemia | أسيتونميَّة |
| rejuvenescence | إشباب |
| saturation | إشباع |
| erotization, erotogenesis | إشْباق |
| erogeneity | إشْباقيَّة |
| hibernation | الإشْتاء |
| accentuation, paroxysm | اشْتِداد |
| sorption | اشتراب |
| inclusion | اشتمال |
| heterosexuality | اشْتِهاءُ الجِنْسِ المُغايِر |
| impregnation | إشراب |
| observation | إشْراف |
| cercus [pl. cerci] | أَشْرَة |
| Escherichia | الإشريكيَّة |
| pili, hairs | أشعار |
| radiation | إشْعاع |
| radio- | إشعاعيّ (سابقة) |
| radioactivity | الإشْعاعِيَّة |
| rays | أشِعَّة |
| hyponychium TA | الأشْعَر |
| labia | أشفار |
| sibship | الأشقاء |
| paralytic | أشَلّ |
| moss | أُشْنَة |
| certification | إشْهاد |
| casualty, injury | إصابَة |
| occupational accident | إصابةُ عمل |
| dactyl, dactylus, digit, digitus [pl. digiti], finger | إصْبَع |
| restoration, sanitation | إصْحَاح |
| emission | إصْدار |
| emissivity | إصْداريَّة |
| stroboscopic | إصطرابيّ |
| eclecticism | الاصْطِفَائيَّة (مدرسة طبية قديمة) |
| synthesis | اصطناع |
| artificial | اصْطِناعِيّ |
| torticollar | أصعر |
| minimal, minimum | أَصْغَر |
| minimal, minimum | أَصْغَرِيّ |

اسْتِئْصالُ الزَّليل villusectomy
اسْتِئْصالُ السُّرَّة umbilectomy
اسْتِئْصالُ السِّفاق aponeurectomy
اسْتِئْصالُ السُّلامى phalangectomy
اسْتِئْصالُ السِّلعة strumectomy
اسْتِئْصالُ السَّليلة polypectomy
اسْتِئْصالُ السِّنّ odontectomy
اسْتِئْصالُ السِّينيّ sigmoidectomy
اسْتِئْصالُ السِّينيّ والمستقيم proctosigmoidectomy
الاسْتِئْصالُ الشَّامِلُ للرَّحِم panhysterectomy
اسْتِئْصالُ الصّافن saphenectomy
اسْتِئْصالُ الصّائم jejunectomy
اسْتِئْصالُ الصّفيحةِ الفقريّة laminectomy
اسْتِئْصالُ الصُّلبة sclerectomy
اسْتِئْصالُ الصِّمَّة embolectomy
اسْتِئْصالُ الصَّنوبريَّة pinealectomy
اسْتِئْصالُ الطَّبلة tympanectomy
اسْتِئْصالُ الطِّحال lienectomy
اسْتِئْصالُ الطِّرجهاليّ arytenoidectomy
اسْتِئْصالُ الظُّفُر onychectomy
اسْتِئْصالُ العدسة lentectomy
اسْتِئْصالُ العَصَب neurectomy
اسْتِئْصالُ العَظْم ostectomy
اسْتِئْصالُ العظمِ الرُّسغيّ carpectomy
اسْتِئْصالُ العُظيمة ossiculectomy
اسْتِئْصالُ العقدة ganglionectomy
اسْتِئْصالُ عقدةِ غاسر gasserectomy
اسْتِئْصالُ العقدةِ اللِّمفيَّة lymphadenectomy
اسْتِئْصالُ العقدةِ النَّجميَّة stellectomy
اسْتِئْصالُ العين ophthalmectomy
اسْتِئْصالُ الغار antrectomy
اسْتِئْصالُ الغارِ والاثناعشريّ antroduodenectomy

اسْتِئْصالُ الغُدَّةِ التَّناسُليَّة gonadectomy
اسْتِئْصالُ الغدَّةِ اللُّعابيَّة sialoadenectomy
اسْتِئْصالُ الغُدَدِ التَّناسُليَّة castration, gonadectomy
اسْتِئْصالُ الغشاءِ الزَّليليّ synovectomy
اسْتِئْصالُ غضروفِ الجفن tarsectomy
اسْتِئْصالُ غمدِ الخصية vaginectomy
اسْتِئْصالُ الفرج vulvectomy
اسْتِئْصالُ الفَصّ lobectomy
اسْتِئْصالُ الفقرة vertebrectomy
اسْتِئْصالُ القاع fundectomy
اسْتِئْصالُ القرص diskectomy
اسْتِئْصالُ القرينات turbinectomy
اسْتِئْصالُ القزحيَّةِ والهدابيّ iridocyclectomy
اسْتِئْصالُ القَضيب phallectomy
اسْتِئْصالُ القعب astragalectomy
اسْتِئْصالُ القمَّة apicectomy
اسْتِئْصالُ القِمْع infundibulectomy
اسْتِئْصالُ القيلةِ النُّطفيَّة spermatocelectomy
اسْتِئْصالُ الكَأس calicectomy, caliectomy
اسْتِئْصالُ الكَبِد hepatectomy
اسْتِئْصالُ الكظر suprarenalectomy
اسْتِئْصالُ الكلوة، اسْتِئْصالُ الكُلْيَة nephrectomy
اسْتِئْصالُ الكيسة cystectomy
اسْتِئْصالُ الكيسةِ المبيضيَّة oophorocystectomy
اسْتِئْصالُ اللِّثة gingivectomy, ulectomy
اسْتِئْصالُ اللِّحاظ canthectomy
اسْتِئْصالُ اللِّفافَة fasciectomy

اسْتِئْصالُ اللّفائفيّ ileectomy
اسْتِئْصالُ اللُّقمَة condylectomy
اسْتِئْصالُ اللَّهاة uvulectomy
اسْتِئْصالُ اللَّوزَتَين tonsillectomy
اسْتِئْصالُ اللَّوزَتَينِ والغُدَّانِيّات tonsilloadenoidectomy
اسْتِئْصالُ المبيض oophorectomy, ovariectomy
اسْتِئْصالُ المبيضِ والبوق oophorosalpingectomy, ovariosalpingectomy
اسْتِئْصالُ المتصلّبِ من الأذن otosclerectomy, otoscleronectomy
اسْتِئْصَالُ المَدْمَع dacryocystectomy
اسْتِئْصالُ المَرارَة cholecystectomy
اسْتِئْصالُ المُشاشَة epiphysectomy
اسْتِئْصالُ المشيميّة choroidectomy
اسْتِئْصالُ المطرقة sphyrectomy
اسْتِئْصالُ المَعِدَة gastrectomy
اسْتِئْصالُ المَعِدَةِ والاِثْناعَشَريّ gastroduodenectomy
اسْتِئْصالُ المفصل arthrectomy
اسْتِئْصالُ المهبل vaginectomy
اسْتِئْصالُ الموق canthectomy
اسْتِئْصالُ النّاتئِ المستعرض transversectomy
اسْتِئْصالُ النّاسور fistulectomy, syringectomy
اسْتِئْصالُ النُّخامى hypophysectomy, pituitectomy, hypophysiectomy
اسْتِئْصالُ النُّخَاميَّة hypophysectomy, hypophysiectomy
اسْتِئْصالُ النَّدبة cicatrectomy, uletomy, ulectomy
اسْتِئْصالُ نصفِ الجسد hemicorporectomy
اسْتِئْصالُ نصفِ القولون hemicolectomy

استقلال autonomy
اسْتِقْناء canaliculization, canalization
استكفاف cuffing
اسْتِلْفَات ascertainment
اسْتِلْقاء decubitus, recumbency
اسْتِلْقائيّ clinostatic, decubital, hypostatic
اسْتِماتَة apoptosis
استماع audition
اسْتِمْرار continuity
اسْتِمْناء masturbation, onanism
اسْتِمْناع immunogenicity
استنبات cultivation
استنباتيّ cultural
استنت stent
اسْتِنْزاف exsanguination
إسْتِنْسَاخ cloning
اسْتِنْشاء reconstitution
اسْتِنْشاق inhalation
استنفار mobilization
استنفارُ الشَّحم adipokinesis
اسْتِنْفاق canaliculization, canalization
اسْتِنْقاء culling
اسْتِنْقاض disorganization
استهلاك consumption
استهلال الوليد vagitus
اسْتِوائيّ equatorial
استبار transduction
اسْتِئْصال abscission, ectomy, eradication, excision, exsection
اسْتِئْصال (لاحقة) -ectomy
اسْتِئْصالُ الاثْناعَشَرِيّ duodenectomy
اسْتِئْصالُ الأَحْشاء evisceration
اسْتِئْصالُ الأَخمعيَّة scalenectomy
اسْتِئْصالُ الأذن otectomy

اسْتِئْصالُ الأَسهر vasectomy, vasoresection
اسْتِئْصالُ الأَعور cecectomy, typhlectomy
اسْتِئْصالُ أُمِّ الدَّم aneuresmectomy
اسْتِئْصالُ الباسور hemorrhoidectomy
اسْتِئْصالُ بَاطِنَةِ الشِّرْيان endarterectomy
اسْتِئْصالُ البربخ epididymectomy
اسْتِئْصالُ البربخِ والأَسهر epididymodeferentectomy
اسْتِئْصالُ البرُوسْتاتَة prostatectomy
اسْتِئْصالُ بطانةِ الرَّحم endometrectomy
اسْتِئْصالُ بطانةِ الشِّريان endarterectomy
اسْتِئْصالُ بطنيٌّ للرَّحم abdominohysterectomy
اسْتِئْصالُ البظر clitoridectomy
اسْتِئْصالُ البنكرياس pancreatectomy, pancreectomy
اسْتِئْصالُ بوّابِ المعدة gastropylorectomy
اسْتِئْصالُ البوق salpingectomy
اسْتِئْصالُ البوقِ والمبيض salpingo-oophorectomy, salpingo-ovariectomy
اسْتِئْصالٌ تامّ enucleation
اسْتِئْصالُ التَّأمور pericardectomy
اسْتِئْصالُ التَّرْقُوَة claviculectomy
اسْتِئْصالُ التَّضَيُّق coarctotomy
اسْتِئْصالُ التُّوتة thymectomy, thymusectomy
اسْتِئْصالُ التِّيه labyrinthectomy
اسْتِئْصالُ الثَّدي mastectomy, mammectomy
اسْتِئْصالُ الجذر radiculectomy

اسْتِئْصالُ جذرِ السِّنّ radiectomy
اسْتِئْصالُ الجراب bursectomy
اسْتِئْصالُ الحالبِ والكلوة ureteronephrectomy
اسْتِئْصالُ الحبلِ الصَّوتيّ chordectomy
اسْتِئْصالُ الحلمة papillectomy
اسْتِئْصالُ الحُلَيمَة papillectomy
اسْتِئْصالُ الحنجرة laryngectomy
اسْتِئْصالُ الحويصلةِ المنويَّة vesiculectomy
اسْتِئْصالُ الخثرة thrombectomy
اسْتِئْصالُ الخثرةِ وبطانةِ الشِّريان thromboendarterectomy
اسْتِئْصالُ الخُصْيَة testectomy, orchidectomy, orchiectomy
اسْتِئْصالُ الخُصْيَةِ والبربخ orchido-epididymectomy
اسْتِئْصالُ الدَّرقيَّة thyroidectomy
اسْتِئْصالُ الدَّرقيَّةِ والدُّريقات thyroparathyroidectomy
اسْتِئْصالُ الدُّريقات parathyroidectomy
اسْتِئْصالُ الدَّوالي varicotomy
اسْتِئْصالُ الرَّتج diverticulectomy
اسْتِئْصالُ الرَّحم hysterectomy
اسْتِئْصالُ الرَّحمِ الشّاملُ panhysterectomy
اسْتِئْصالُ الرَّحمِ والمبيضين oophorohysterectomy, ovariohysterectomy
اسْتِئْصالُ الرَّضفة patellectomy
اسْتِئْصالُ الرِّكاب stapedectomy
اسْتِئْصالُ الرِّئة pneumectomy, pneumonectomy
اسْتِئْصالُ الزَّائدة appendectomy, appendicectomy
اسْتِئْصالُ الزُّجاجيَّة vitrectomy

أساس base
أساسة basophilism, basophilia
أساسيّ basic, basal, basilar, fundamental, essential
أساسيّ (سابقة) basi(o)-
أساورُ ناجوت Nageotte's bracelets
أسبابيّ etiologic(al)
أسبِسْت asbestos
إستارة vallum unguis TA
استباق anticipation
اسْتِباقِيّ prospective
اسْتِبْدال replacement, substitution
اسْتِبْعاد exclusion
اسْتِبْناء reconstruction
استبهام asemia
اسْتِبْيان questionnaire
الاسْتِتْباب homeostasis
اسْتِثارَة excitation
اسْتِثارِيَّة excitability
استثمار investment
اسْتِثْنائِيّ exclusive
استجابة response
استجابةٌ مُفْرِطة overresponse
اسْتِجابِيَّةٌ مَناعِيَّة immunoresponsiveness
استجدال osteosynthesis
استجهار microscopy
استجهارُ المهبل colpomicrosopy
إسْتِحالَة transformation, metamorphosis
اسْتِحْدَاث neogenesis
اسْتِحْداثُ السُّكَّر gluconeogenesis, glyconeogenesis, neoglycogenesis
اسْتِحْضاض evocation
اسْتِحْلاب emulsification
استحلابُ الأدهان steatolysis
استحمام bath

اسْتِخْراج extracting, extraction
اسْتِخْراجُ الحَصاة lithotomy
استخراجُ حصاةِ البروستاتة prostatolithotomy
استخراجُ حصاةِ الحالب ureterolithotomy
استخراجُ حصاةِ الحُويضة pyelolithotomy
استخراجُ حصاةِ الكلوة nephrolithotomy
استخراجُ الحصاةِ اللُّعابيَّة sialolithotomy
استخراجُ حصاةِ المثانة (أو المرارة) chystolithectomy
استخراجٌ قَرّيّ cryoextraction
استخلاب chelation
اسْتِخْلاص abstraction, extraction, avulsion
استدماج introjection
استذابة lysogenesis, lysogeny
استذابيَّة lysogenecity
أَسْتَرَة esterification
استرجال virilism
استرداد restoration
اسْتِرْطاب hydrophilia, hydrophilism
استرواحُ التَّأمور pneumopericardium
استرواحُ الصَّدر pneumothorax
استرواحُ الصَّدرِ الانصبابيّ pneumohydrothorax
استرواحُ الصَّدرِ القيحيّ pneumopyothorax
استرواحُ الصَّدرِ المُدَمَّى pneumohemothorax
استرواحُ الصَّدرِ المَصليّ pneumoserothorax
استرواحُ الصِّفاق pneumoperitoneum
استرواحُ الصِّفاقِ القيحيّ pyopneumoperitoneum
استرواحُ المنصف pneumomediastinum
استروجين estrogen
اسْتِسْقَاء ascites, dropsy, hydrops
اسْتِسْقَاءٌ عامّ anasarca
اسْتِسْلاب passivism
استشارة consultation
اسْتِشارِيّ consultative
اسْتِشْراب chromatography
استشرابيّ chromatographic
استشفاء hospitalization
إسْتِصْحَاح hygienization, sanitization
إسْتِصْلاح reclamation
اسْتِضْداد antigenicity
استطباب indication
اسْتِعاجَة (تحول العظم إلى عاج) eburnation
اسْتِعادِيّ retrospective
اسْتِعاضَةٌ مِثْلِيَّة homoplasty
إسْتِعْدَاد disposition, preparedness, susceptibility
اسْتِعْدال neutralization
اسْتِعْراء exhibitionism
استعراف cognition
اسْتِعْزاز enhancement
اسْتِعْصام insusceptibility
إسْتِعْمار colonization
استعمالُ الأدوات instrumentation
استِفْراد isolation
اسْتِقْصَاء exploration, investigation
استقصائيّ exploratory
اسْتِقْطاب polarization
اسْتِقْلاب metabolism
اسْتِقْلابِيّ metabolic

إرشاد direction, education
إرضاء gratification
إرْضاع nursing, lactation
أرغوت ergot
أرغوتيّة ergotism
أرق insomnia
إرْقاء hemostasia, hemostasis
إرْقاءٌ إبْريّ acuclosure, acupression, acupressure
أرقيّ insomnic
أروم blastocytoma, blastoma
إرْواء irrigation
أرْوَح valgus
أروماتيّ aromatic
أرومة (لاحقة) -blast
أرومةُ الإسفنجيَّة spongioblast
أرومَةٌ بدائيَّة archiblast
أرومةُ البكيلة poikiloblast
أرومةُ البلعميَّة phagocytoblast
أرومةٌ بوغيَّة sporoblast, zygotomere
أرومةُ البيضاءِ الكبريَّة macroleukoblast
أرومَةٌ تَناسُليَّة gonoblast
أرومةٌ حديديَّة sideroblast
أرومَةُ الحَمْراء erythroblast, erythrocytoblast
أرومَةُ الحَمْراءِ السَّويَّة normoblast
أرومةُ الحمراءِ الكبريَّة macro-erythroblast
أرومةُ الخليَّةِ السِّنِّيَّة odontoblast
أرومةٌ دبقيَّة glioblast
أرومَةٌ ذَكَريَّة masculonucleus (= arrhenoblast)
أرومةٌ زليليَّة synovioblast
أرومةُ السِّنّ fibrilloblast, odontoblast
أرومةُ السَّويَّةِ الكبريَّة macronormoblast
أرومةُ الشَّحميَّة lipoblast
أرومةُ الصِّبغيَّة chromatoblast
أرومةٌ صغريَّة microblast
أرومةٌ ضخمة megaloblast
أرومَةٌ عَصَبيَّة neuroblast
أرومةُ العضليَّة myoblast, sarcoblast
أرومةٌ غاذيَّة trophoblast, trophoderm
الأَرومَةُ الغاذِيَةُ الخَلَويَّة cytotrophoblast
أرومَةٌ غُدِّيَّة adenoblast
أرومةٌ غضروفيَّة chondroblast
أرومةٌ كبريَّة macroblast
أرومةُ الكريَّات hemocytoblast
أرومةٌ كيسيَّة cystoblast
أرومةُ اللِّمْفاويَّة lymphoblast, lymphocytoblast
أرومةٌ ليفيَّة fibroblast
أرومةُ المتوسِّطة mesoblast
أرومةُ المصوَّريَّة plasmablast
أرومَةٌ مِلاطيَّة cementoblast
أرومةُ الملانيَّة melanoblast
أرومةٌ منسجة histoblast
أرومةُ الميناء، أرومَةٌ مِينَائِيَّة enameloblast, ameloblast, adamantoblast
أرومَةٌ نَجْميَّة astroblast, astrocytoblast
أرومةُ النُّطفة androcyte, spermatoblast, spermatid, spermoblast, spermid
أرومةُ النِّقَويَّة myeloblast
أرومةٌ نقويَّةٌ كبريَّة macromyeloblast
أرومةُ النَّوَّاء megacaryoblast
الأرومةُ الودِّيَّة sympathoblast
أَرومَةٌ وِعائيَّة angioblast, angioderm
أروميّ (سابقة) blasto-
أروميٌّ بدائيّ archiblastic
أرْياح flatus
أرياحُ القولون aerocolon
أرياحُ المعدة aerogastria
أرياحُ المهبل aerocolpos
أُريمة blastosphere, blastula
أُريمةٌ مجوَّفة coeloblastula
أُرَيْميّ (سابقة) blasto-
إزالَةُ الاحْتِشَار disinfestation
إزالَةُ الإشْباع desaturation
إزالَةُ التَّحَسُّس desensitization
إزالَةُ التَّلَوُّث decontamination
إزالَةُ التَّوعِيَة devascularization
إزالَةُ الرَّجَفان defibrillation
إزالَةُ السُّمِّيَّة detoxication, detoxification
إزالَةُ الفِبْرين defibrination
إزالَةُ الكِلْس decalcification
إزالَةُ المُحْتَجَز desequestration
إزالَةُ النِّيتروجين denitrogenation
ازْدِوَاجُ الحَدَقَة diplocoria
ازْدِوَاجُ الرَّحِم dimetria
ازْدِوَاجُ القَدَم dipodia
ازدواجُ النُّخاع diplomyelia
ازْدواجيَّةُ الانْصِباغ dichromophilism
ازدياد augmentation
أزرق blue
أزرق (سابقة) cyano-, cyan-
ازْرِقاقُ اللِّسان bluetongue
إزْفاء translocation
إزْمان chronicity
إزميل chisel
إزوار paraphrenia
أزْوَر paranoiac
أُزَيْرة pinguecula
أزيز wheeze, wheezing
أُسّ exponent
إسار strap

إدرارُ الملح saluresis
إدْراك perception
إدْراكٌ بالرُّؤية visuognosis
إدْراكٌ تِلوِيّ afterperception
إدْراكٌ شعوريّ apperception
إدْراكُ الضَّوء photoreception
أُدْرَة hydrocele
أُدْرَةٌ دماغيَّة hydrocephalocele
أدرد edintulous
أدْريناليُّ الفِعْل adrenergic
أدرينالين adrenaline
أدرينالينُ الدَّم adrenalinemia
أدْرينيّ adrenergic
إدِّكار anamnesis
إدِّكاريّ anamnestic
إدْل crick
إدْمان addiction
إدْمانُ الأفيون opiomania, opiumism
إدْمانُ السُّموم toxicomania
إدْمانُ الكوكائين cocainism
إدْمانُ المخدِّرات narcomania
إدمانُ المورفين morphinomania
إدْمانُ الهيروين heroinomania, heroinism
أدَمَة corium TA, dermis TA
أدَمَةُ الأريمة blastoderm
أدَميّ dermal, intradermal, intradermic
أدْنَى minimal, minimum
أدويّ instrumental
أدوياتيّ pharmacologist
أدويةٌ حيويَّة biologicals
أديسُونيَّة addisonism
الأديمُ الباطن endoblast, entoderm, endoderm
الأديمُ الظَّاهِر [جنين] ectoderm
الأديمُ العصبيّ neuroderm
الأديمُ المتوسِّط mesoderm
إذْكار masculation, masculinization
الأُذُن auris TA, ear
أُذُنِيّ aural, auricular, auricularis TA, otic, otor
أُذُنِيّ (سابقة) oto-, ot-
أُذُنِيٌّ أنفيّ aurinasal
أُذُنِيٌّ بلعوميّ otopharyngeal
أُذُنِيُّ المنشأ otogenic, otogenous
أذًى توليديّ birth injury
أذيَّةُ العصف blast injury
أُذَين atrium TA
أُذَينات atria
أُذَينَة auricle, auricula TA
أُذَينيّ atrial, auricular
أُذَينيٌّ بُطَينيّ atrioventricular, auriculoventricular
إرادة volition
إراديّ volitional, voluntary
أرامُ الحمر erythroblastosis
أربطة ligamenta TA
أربيّ inguinal
أربيٌّ بطنيّ inguino-abdominal
أربيٌّ فخذيّ inguinocrural
الأُرْبيَّة groin, inguen TA
أرت dysarthric
إرتباط linkage
إرْتجاج concussion
إرْتجاجُ العصب neurapraxia
إرْتجاجٌ مخّيّ commotio
ارْتجاع (المعلومات) feedback
إرتخاء relaxation
إرتخاءُ الجفن belpharochalasis
إرتخاءُ الفُؤاد cardiochalasias
إرتخاءُ القدم drop foot
إرتخاءٌ وعائيّ vasorelaxation
إرتداد rebound
إرتسام projcction
ارْتِشاح infiltration
ارْتِشاف resorption
إرْتِصاف alignment, alinement
إرتضاء gratification
ارْتِعاج (تَسمُّم حملي) eclampsia
إرتعاجيّ eclamptic
الارْتِعَاشُ الخافِق asterixis
ارْتِفاع elevation, height
إرْتِفاق symphysis TA [pl. symphyses]
إرتفاقُ الأصابع dactylosymphysis, symphysodactylia, syndactyly, zygodactyly
إرتفاقات symphyses
إرتفاقيّ symphyseal
إرتكاض quickening
ارْتِكام accretion
إرتمام saprophytism
إرجاع reduction
أرجوان purple
أُرجوانٌ بصريّ visual purple, rhodopsin
أُرجوانيَّة purple
أَرَجيّ allergic
أَرَجيَّة allergie, allergy
أَرَجيَّةٌ ذاتيَّة autoallergy
أَرَجيَّةٌ ضوئيَّة photoallergy
أَرَجيَّةُ النَّظير parallergy
أرحاء molar teeth
إرخاء relaxation
إرْذاذ atomization, nebulization
إرْساء anchorage, mounting
أرسنيق arsenic
أرسنيقيّ arsenical
الأرسنيك arsenum, arsenium
إرشاحُ مجاوراتِ العصب paraneural infiltration

| | |
|---|---|
| إخْولالٌ إنْسِيّ | esophoria |
| إخْولالٌ تحتانيّ | hypophoria |
| إخْولالٌ تدويريّ | cyclophoria |
| إخْولالٌ تدويريٌّ إنسيّ | esocyclophoria |
| إخْولالٌ تدويريٌّ وحشيّ | excyclophoria |
| إخْولالٌ فَوْقَانيّ | hyperphoria |
| إخْولالٌ وحشيّ | exophoria |
| إحْيَاء | animation |
| أحياز | spatia TA |
| أحيائيّ | biologist |
| إخْتِبَار | test |
| إختراق | penetration |
| إختزاع | biopsy |
| إختزال | reduction |
| إخْتِصَاص | specialization |
| إخْتِصَاصِيّ | specialist |
| إخْتِصَاصِيُّ الأَقْدام | podiatrist |
| إخْتِصَاصِيُّ الأَوْرَام | oncologist |
| إخْتِصَاصِيُّ الباثولوجيا | pathologist |
| إخْتِصَاصِيٌّ بالأحياءِ المجهريّة | microbiologist |
| إخْتِصَاصِيٌّ بالجذام | leprologist |
| إخْتِصَاصِيٌّ بالدَّمويّات | hematologist |
| إخْتِصَاصِيٌّ بالسِّلّ | phthisiologist |
| إخْتِصَاصِيٌّ بالسُّموم | toxicologist |
| إخْتِصَاصِيٌّ بالفيروسَات | virologist |
| إخْتِصَاصِيٌّ بالملاريا | malariologist |
| إخْتِصَاصِيٌّ بالمناعة | immunologist |
| إخْتِصَاصِيٌّ بالوراثة | geneticist |
| إخْتِصَاصِيُّ البَصَرِيَّات | opticist |
| إخْتِصَاصِيُّ التَّفاهُم بالفَم | oralist |
| إخْتِصَاصِيُّ الجَنِين | embryologist |
| إخْتِصَاصِيُّ الحَشَرات | entomologist |
| إخْتِصَاصِيُّ حِفْظِ الصِّحَّة | hygieist |
| إخْتِصَاصِيُّ الدَّمَوِيَّات | hematologist |
| إخْتِصَاصِيُّ دَوَاعِمِ السِّنّ | periodontist |
| إخْتِصَاصِيُّ زَرْعِ الأَسْنان | implantodontist |
| إخْتِصَاصِيُّ السُّكَّرِيّ | diabetologist |
| إخْتِصَاصِيُّ صِحَّةِ البِيْئة | hygienist |
| إخْتِصَاصِيُّ الطِّبِّ البَاطِنِي | internist |
| إخْتِصَاصِيُّ طِبِّ الوِلْدان | neonatologist |
| إخْتِصَاصِيُّ الطَّحالِب | phycologist |
| إخْتِصَاصِيُّ الطُّفَيلِيَّات | parasitologist |
| إخْتِصَاصِيُّ عِلْمِ العِظام | osteologist |
| إخْتِصَاصِيُّ عِلْمِ النَّفْس | psychologist |
| إخْتِصَاصِيُّ العُيونِ الصِّناعِيَّة | ocularist |
| إخْتِصَاصِيُّ الغُدَدِ الصُّمّ | endocrinologist |
| إخْتِصَاصِيُّ الفيزياء | physicist |
| إخْتِصَاصِيُّ الفيزيُولُوجْيا | physiologist |
| إخْتِصَاصِيُّ المَقاويم | orthotist |
| إخْتِصَاصِيُّ المِكْروبيولوجيا | microbiologist |
| إخْتِصَاصِيُّ المَناعِيَّات | immunologist |
| إخْتِصَاصِيُّ النَّبَاتاتِ الطِّبِّيَّة | pharmacognosist |
| إخْتِصَاصِيُّ النُّظُمِ الغِذائِيَّة | dietitian |
| إخْتِطار | risk |
| اختفاءُ الخُصية | cryptorchidism |
| إخْتِلاج | convulsion |
| إخْتِلاجيّ | convulsive |
| إخْتِلاف | variation |
| إخْتِلال | impairment |
| إخْتِلالُ الصِّيغةِ الصِّبغيَّة | aneuploidy |
| إختمار | fermentation, zymolysis |
| إختماريّ (سابقة) | zymo- |
| إخْتِناق | asphyxia, asphyxiation, suffocation |
| إخْتِناقيّ | asphyctic, asphyxial |
| اخْتِيارٌ عَشْوائِيّ | randomization |
| اخْتِيارِيّ | facultative |
| أُخْدود | vallecula, furrow, groove |
| أُخْدودُ المُخَيخ | vallis |
| أُخْدودِيّ | vallecular |
| أَخْذُ العَيِّنَة | sampling |
| إخْراج | discharge, expulsion |
| إخْراجَة | version |
| أخرس | mute |
| أَخْرَم | acromion TA |
| أَخْرَمِيٌّ ترقُويّ | acromioclavicular |
| أَخْرَمِيٌّ صدريّ | acromiothoracic |
| أَخْرَمِيٌّ عضُديّ | acromiohumeral |
| أَخْرَمِيٌّ غُرابويّ | acromiocoracoid |
| أَخْرَمِيٌّ كتفيّ | acromioscapular |
| أخزل | paretic |
| إخْصاب | conception, fertilization, fecundation |
| أخضر | green |
| إخفاق | failure |
| أَخلاقِيّ | ethical |
| أَخلاقِيَّات | ethics |
| إخماج | infectiousness, infectivity |
| أَخْمَص | sole (= planta pedis TA), planta TA, vola |
| أَخْمَصُ القَدَم | planta pedis TA |
| أَخْمَصِيّ | plantar, plantaris TA, volar |
| أَخْمَعِيّ | scalene |
| الأخمعيَّة (عضلة) | scalenus |
| أَدَاءٌ صَدَوِيّ (تقليد حركات الغير) | echopraxia, echopraxis |
| أداة | instrument |
| أداةٌ مُساعِدَة | appliance |
| إدارَة | administration |
| إدارِيّ | administrative, administrator |
| إدْخال | admission, admitting |
| إدْخَالُ القُنَيَّة | cannulation, cannulization |
| إدْرارُ البَوْل | diuresis [pl. diureses], diuria |

| Arabic | English |
|---|---|
| إجازة | license |
| إجْبارِيّ | obligatory, obligate |
| إجْتِثاث | mopping up |
| إجْتِرار | merycism, rumination |
| إجْتِلام (إزالَةُ الأَنْسِجَةِ الزّائِدَة) | excarnation |
| إجْتِناب | avoidance |
| إجْراءات | procedures |
| أجْرِبَة | bursae |
| أجزاء | partes TA |
| أجسام | corpora |
| إجْفار | anaphrodisia |
| أجفان | palpebrae TA |
| أجَل | term |
| أجناس | genera |
| أجْنَبِيّ | xenogeneic, xenogenous, exotic |
| أجْنَبِيّ (سابقة) | xeno- |
| أجْنَبِيُّ المنشأ | xenogenous |
| أجنف | scoliotic |
| إجهاد | strain |
| إجهادُ العين | eyestrain |
| إجْهاض | abortion, miscarriage |
| أجور | fee |
| أجوف | cava |
| أجوفيّ | caval |
| أجوفيٌّ أذيني | venoatrial, veno-auricular |
| الأجيليّة | ajellomyces |
| أحاديّ (سابقة) | uni-, mono- |
| أحاديُّ أُكسيدِ الكربون | carbon monoxide |
| أحاديُّ البؤرة | unifocal |
| أحاديُّ البيضة | uniovular |
| أحاديُّ التَّكافُؤ | monovalent, univalent |
| أحاديُّ التَّلَوُّن | monochromophilic |
| أحاديُّ الجِنْس | monosexual |
| أحاديُّ الدّارج | unimodal |
| أحاديُّ السَّكريد | monosaccharide |
| أحاديُّ السَّوط | uniflagellate |
| أحاديُّ الشُّرفة، أحاديُّ الحَدَبة | unicuspid |
| أحاديُّ الطَّبقة | unilaminar |
| أحاديُّ العَين | monocular |
| أحاديُّ الغليسريد | monoglyceride |
| أحاديُّ الفصّ | unilobar |
| أحاديُّ القُطْب | monopolar, unipolar |
| أحاديُّ الكامن | unipotential |
| أحاديُّ المحّ | univitelline |
| أحاديُّ المركز | unicentral |
| أحاديُّ المسكن | unilocular |
| أحاديُّ المفصل | uniarticular |
| أحاديُّ النَّواة | uninuclear |
| أحاديَّةُ الحمل (صفة) | unigravida |
| أحاديَّةُ الخصية (اسم حالة مرضية) | monorchidism, monorchia |
| أحاديَّةُ الرَّأس (اسم عضلة) | uniceps |
| إحالَة | referral |
| أحبس | aphasic |
| إحتباس | retention |
| إحْتِجاب (في الفَيروسات) | eclipse |
| إحتداد | erethism |
| إحْتِراق | combustion |
| إحْتِساء | pinocytosis |
| إحْتِشاء | infarct, infarction |
| إحْتِشَار | infestation |
| احْتِضار | agony |
| إحْتِقان | congestion, engorgement |
| إحْتِقانيّ | congestive |
| إحْتِكاك | friction, rub |
| إحتلام | semination dormientum |
| إحْتِمال | probability |
| احْتِمالُ التَّسَرْطُن | precancerosis |
| إحْتِواء | containment |
| إحْتِياء | anabiosis |
| أحداث | process |
| إحْداثُ الصِّحّة | hygiogenesis |
| إحْداثِيٌّ أُفُقِيّ | abscissa |
| إحْداثِيٌّ قائم | ordinate |
| أحدب | kyphotic, hunchback |
| أُحْدوبَة | tuberositas TA, tuberosity |
| إحساس | sensation |
| إحساسٌ تلويّ | aftersensation |
| أحشاء | viscera |
| أحصّ | alopetic |
| إحصاء | statistics |
| إحصاءٌ حَيَويّ | biostatistics |
| إحْصار | block, blocking, heartblock |
| إحْصارُ القلب | heartblock |
| إحْصارُ الكلى | renal blockade |
| إحْكام | adjustment |
| أحلاميّ | oneiric, oniric |
| إحليل | urethra TA |
| إحليلٌ إضافيّ | para-urethra |
| إحليليّ | urethral |
| إحليليّ (سابقة) | urethro- |
| إحليليٌّ بروستاتيّ | urethroprostatic |
| إحليليٌّ صفنيّ | urethroscrotal |
| إحليليٌّ عجانيّ | urethroperineal |
| إحليليٌّ قضيبيّ | urethropenile |
| إحليليٌّ مثانيّ | urethrovesical |
| إحليليٌّ مستقيميّ | urethrorectal |
| إحليليٌّ مهبليّ | urethrovaginal |
| أحمر | red |
| أحمر (سابقة) | erythro- |
| إحمرار | rubeosis, rubor |
| إحمرارُ الأسنان | erythrodontia |
| إحمرارُ الأطرافِ المُؤلِم | erythromelalgia |
| إحمرارُ الجِلْد | erythroderma, erythrodermia |
| إحْمِضاضُ الدَّم | acidemia |
| إحْوِلال | heterophoria, phoria |

# آ

آجِل tardive
آح ovalbumin, egg albumin
آخِر ultimate
آداب، أخلاقيات ethics
آدابُ الطِّبّ deontology
آرج allergin
آزوت nitrogen
آزوتيميَّة (فرط آزوت الدم) azotemia
آسيُّ الشَّكل myrtiform
آصِل autochthonous
آغار agar-agar, agar
آفة lesion
آكِلَةٌ جلديَّة cancroid
آكِلَةُ الفَم noma
آلَةُ التَّصوير camera [pl. camerae]
آلِيَّة mechanism

# أ

أبابة nostalgia
إبادَةٌ جَماعِيَّة genocide
إباضَة ovulation
إبالَة diuresis
إبْتِداء initiation
إبْتِدائِيّ elementary
إبْتِراز egestion
إبتسار prematurity
إبتعادُ الجفنَيْن blepharodiastasis
إبتلاع (لاحقة) -phagy
إبْتِناء anabolism
إبْتِنائِيّ anabolic
أبجر umbonate
أبخس toe
إبراز egestion
إبْرَة acus, needle
إبْرَةٌ مجهريَّة microneedle
إبْرَةٌ محوريَّة axostyle
إبريّ (سابقة) acu-, stylo-
إبريٌّ خشائيّ stylomastoid
إبريُّ الشَّكل styliform
إبريٌّ ضرسيّ stylomyloid
إبريٌّ فكّيٌّ سفليّ stylomandibular
إبريٌّ فكّيٌّ علويّ stylomaxillary
إبريٌّ لاميّ stylohyoid
إبريٌّ لهاتيّ، إبريٌّ لهويّ stylostaphyline
إبْصار vision
إبصارُ اللَّونِ الثُّلاثيّ trivariance (visual)
إبصارٌ مقلوب strephosymbolia
إبصارِيّ visual
إبصارِيٌّ سمعيّ visuo-auditory
إبْط armpit, axilla
إبطال inactivation
إبطالُ السُّمّ toxicopexis
إبطة undercut
إبطيّ axillary
أبكم partimute, deaf-mute
أبْلَه imbecile
إبْهامُ القَدَم hallex [pl. hallices], hallux TA [pl. halluces]
إبْهامُ اليَد pollex TA, thumb
الأَبْهَر aorta TA
أَبْهَرِيّ aortae, aortal, aortic
أُبُوَّة parenting
أَبْيَض alba, albicans
أَبْيَض (سابقة) leuco-, leuko-
اِبْيِضَاض، اِبْيِضَاضُ الدَّم leukemia
اِبْيِضَاضٌ كاذب pseudoleukemia
اِبْيِضَاضِيّ leukemic
إبينفرين epinephrine
إتْآم twinning
إتاحَة access, accessibility
اتِّجاه direction, lead
اِتِّحادُ الخصيتين synorchism
أَتْرَابِيَّة cohort
أُترجيَّة citronella
أتروبين atropine
أتروبينيُّ الفعل atropinic
أُتروفة trophozoite
اِتِّسـاع ampliation
اِتِّساق consistency, harmony
اِتِّصال communication, intercourse
اِتِّصالٌ بالجِنْسَيْن ambisexuality
اِتِّصالٌ جِنْسِيٌّ مُغَايِر heterosexuality
اِتِّصَالاتٌ بُعَادِيَّة telecommunications
اِتِّصَالاتٌ عَنْ بُعْد telecommunications
اِتِّفاقِيّ consensual
اِتِّقاء prophylaxis
اِتِّقاءٌ مَصْلِيّ seroprophylaxis
اِتِّقاءٌ مَناعِيّ immunoprophylaxis
اِتِّقائِيّ prophylactic
إتْمام completion
أُتوماتيكِيّ automatic
اِتِّئام gemination
أتيل ethyl
أتيليَّة ethylism
إثَارَة vestige, vestigium, excitement, excitation
إثارةُ الغريزة الجنسيَّة erotization, erotogenesis
أَثارِيّ vestigial
إثْبات affirmation
أَثَر effect
إثْغار odontiasis, dentition, teething
أُثْلُوث trimester
الاِثْناعَشَرِيّ duodenum TA
أَثْنِيّ ethnic
أثير ether

# مَسْرَد عَرَبِيّ - إنكليزيّ

# بمُصطَلحَات طبّيَّة عامَّة

# ARABIC – ENGLISH GLOSSARY

# OF COMMON MEDICAL TERMS

# بَينَ يَدَيْ مُعجَمِ التَشريحِ المُوَحَّد

الدّكتور محمّد توفيق الرّخاويّ

يتبوأ التشريح مكانة رفيعة بين العلوم الطبية الأساسية التي ندرّسها لأبنائنا طلبة الطب والعلوم الصحية، بل لعل علم التشريح أول ما يتعرفون عليه من العلوم الطبية، وأكثرها رسوخًا في أذهانهم منذ أن تطأ أقدامهم عتبات كلية الطب وحتى آخر لحظة في حياتهم المهنية، فتفهُّم بنية وتركيب ووظائف الأعضاء في وضعها السوي هو المدخل الصحيح لتفهُّم خصوصية ما يشتكي منه أي مرض، وإدراك الخلل المسبِّب لعلته، ووضع خطة رشيدة وناجحة لمعالجتها.

وقد أولى العلماء على مدى العصور السابقة علم التشريح ما يستحقه من أهمية، وكان العرب من أوائل من أسبغوا عليه ما يتصف به اليوم من واقعية تجريبية، ونزَّهوه من الافتراضات والتخيلات، ووضعوا الكثير من التسميات، حتى اكتمل لديهم عقد التسميات التشريحية، فلا تكاد تجد من المصطلحات ما هو مستعرب (أي أجنبي مكتوب بأحرف عربية) إلا القليل النادر.

ولا عجب، بعد ذلك، أن تستأثر التسميات التشريحية بقسطٍ وافر من جهد لجنة العمل الخاصة بالمصطلحات الطبية العربية والتي أسند إليها وضع وتطوير الطبعات المتلاحقة من المعجم الطبي الموحَّد، ولاسيَّما أن الدكتور حسين عبد الرزاق الجزائري، المدير الإقليمي لمنظمة الصحة العالمية لشرق المتوسط، قد شكل (( لجنة المصطلحات التشريحية )) من كلٍّ من الدكتور محمد هيثم الخياط مقررًا والدكتور أحمد ذياب والدكتور محمد توفيق الرخاوي، وقد استهدت اللجنة بما أنجزته اللجان الدولية للمصطلحات التشريحية، وما كتبه العلماء العرب من الأطباء على مدى العصور السابقة، وكان أول ما عملته هو وضع التسميات التشريحية الأساسية والاتفاق عليها، مما سهَّل الاشتقاق منها والإسهاب في وصف العناصر التشريحية بوضوح ويسر.

أما المعجم الذي بين أيدينا الآن فقد استفردت مواده كاملةً من الطبعة الرابعة المحوسبة للمعجم الطبي الموحَّد، وقد حرصنا على شرح مفرداته، ونأمل أن يتاح لنا قريبًا نشر المعجم التشريحي المشروح والموحَّد في حلة قشيبة، بدعم وتشجيع من المكتب الإقليمي لشرق المتوسط في منظمة الصحة العالمية.

# مَراجع منهجيّة المُعجَم


(1) من مقدمة الطبعة الأولى من المعجم الطبي الموحَّد، بقلم الدكتور عِزَّة مصطفى، مطبعة المجمع العلمي العراقي، بغداد، ١٩٧٣.

(2) Dorland's Illustrated Medical Dictionary, 22nd edition, Saunders, p. 1256

(3) «المصطلحات الطبية الموحَّدة ونظرية الضرورة العلمية: حديث في المنهج والتطبيق»: محاضرة للدكتور محمد هيثم الخياط في الموسم الثقافي لمجمع اللغة العربية الأردني (شوّال ١٤٠٩ = أيار/مايو ١٩٨٩).

(4) المصطلحات العلمية في اللغة العربية في القديم والحديث، للأمير مصطفى الشهابي، مجمع اللغة العربية بدمشق، ١٩٦٥: ١٩.

(5) لسان العرب لابن منظور: مادة «ع ر ب».

(6) التلخيص لأبي هلال العسكري تحقيق مجمع اللغة العربية بدمشق: ١/ ٢٦٧.

(7) إرشاد الفحول إلى تحقيق الحق من علم الأصول، لمحمد بن علي الشوكاني: ص ٣٢.

(8) مجلة مجمع القاهرة: ج ٢ ص ٤٥-٥٠.

(9) همع الهوامع، للسيوطي، بعناية النعساني، مطبعة السعادة، ١٣٢٧هـ: ٢/ ١٩٤.

(10) الخصائص لأبي الفتح عثمان بن جني، تحقيق محمد علي النجار، دار الكتب، ١٩٥٢ - ١٩٥٦: ٢/ ١٠.

(11) الاقتراح للسيوطي، دار المعارف بحلب: ٩٣.

(12) كتاب الأزهية في علم الحروف، لعلي بن محمد الهروي، تحقيق عبد المعين الملوحي، مجمع اللغة العربية بدمشق، ١٩٨٢: ٢٨٨.

(13) اللامات، للزجاجي، بتحقيق مازن المبارك، مجمع اللغة العربية بدمشق، المطبعة الهاشمية، ١٩٦٩ : ١٦١-١٦٢.

(14) اللسان: مادة «ب خ ع».

(15) كتاب المنصوري في حفظ الصحة ومعالجة الأمراض لمن يحضره الطبيب، للرازي، مخطوط، ق ٣٠.

(16) كامل الصناعة الطبية، لعلي بن العباس، القاهرة، ١٢٩٤هـ : ١/ ١١٨.

(17) الخصائص: ٢/ ٢٠٨.

(18) المحتسب، لابن جني، تحقيق علي النجدي ناصف وآخرين، القاهرة، ١٣٨٦هـ: ١/ ٥٨.

(19) مغني اللبيب، لابن هشام، تحقيق محمد محيي الدين عبد الحميد، دار الكتاب العربي، بيروت: ٢/ ١٨٥.

(20) التضمين، للأستاذ صلاح الدين الزعبلاوي، مجلة مجمع اللغة العربية بدمشق: مج ٥٥: ٦١ - ١٠٧.

(21) المغني: ٢/ ١١٦.

(22) حاشية الصبّان على الأشموني: ٢/ ٢٣٢.

(23) دراسات في العربية وتاريخها، للسيد محمد الخضر حسين.

و«احْوَلَّ»، و«اجتَوَرُوا» إشعارًا بأنه بمعنى تجاوروا»، وكما جاؤوا بمصادر بعض الأفعال على غير ما يقتضيه القياس، حملًا لذلك الفعل على فعل هو في معناه، كقوله: «وإن شئتم تعاوذنا عِواذا» وكان القياس «تعاوُذًا» فجاء به على «عاوَذ» إذ كان «تعاوَذ» راجعًا إلى معنى «عاوَذ»»، ثم قال بَعْدُ: «ووجدت في اللغة شيئًا كثيرًا لا يكاد يحاط به، ولعله لو جُمعَ أكثرُه لا جميعُه لجاء كتابًا ضخمًا»، أو كما قال الشيخ الإسكندري: «ما ورد من التضمين كثير يجمع في مئين أوراقًا». ويقول ابن جنّي في «المحتسب»: «متى كان فعلٌ من الأفعال في معنى آخر، فكثيرًا ما يُجري أحدهما مُجرى صاحبه، فيُعدَل في الاستعمال به إليه، ويُحتذى في تصرُّفه حذو صاحبه، وإن كان طريق الاستعمال والعرف ضدّ مأخذه!»[18]. ويقول ابن هشام في «المغني»: «وقد يُشرِبون لفظًا معنى لفظ آخر فيعطونه حكمه، ويسمّون ذلك تضمينًا» ثم يقول: «وفائدته أن تُؤدِّي كلمة مُؤدَّى كلمتين»[19]. فالتضمين إذن: إشراب لفظٍ معنى لفظٍ آخر وإعطاؤه حكمه[20]. وقد اختلف علماء العربية في التضمين، فقال جماعة من البصريِّين بقياسيَّته على أنه ضربٌ من ضروب المجاز، والمجاز قياس، وإذا كان التوسُّع في الفعل كان التضمين من قبيل المجاز المرسل. وقال ابن جنّي - كما روى محمد الأمير في حاشية «المغني»: «لو جمعت تضمينات العرب ملأت مُجلَّدات» وعقَّب على ذلك بقوله: «فظاهره القول بأنه قياس»[21]. وفي «حاشية الصبَّان» على «الأشموني»[22] تفريقٌ بين تضمين نحوي، هو إشرابُ كلمة معنى كلمة أخرى تُؤدِّي المعنيين، وأنه قياس عند الأكثرين، وتضمين بياني، بتقدير حال يناسبها المعمول بها، وهو قياسٌ اتِّفاقًا. ومِنْ خير ما ورد فيه قول الإمام الأكبر السيد محمد الخضر حسين: «للتضمين غرضٌ هو الإيجاز، وللتضمين قرينةٌ هي تعدية الفعل بالحرف وهو يتعدّى بنفسه، أو تعديتُه بنفسه وهو يتعدّى بالحرف. وللتضمين شرطٌ هو وجود مُناسَبة بين الفعلَيْن. وكثرة وروده في الكلام المنثور والمنظوم تدلّ على أنه أصبح من الطُرُق المفتوحة في وجه كُلِّ ناطق بالعربية، متى حافَظ على شَرْطه وهو مراعاة «المُناسَبة»[23]. وقد أقرَّ مجمع القاهرة قياسه بشروط ثلاثة: (١) تحقيق المُناسَبة بين الفعلَيْن؛ و(٢) وجود قرينة تدلُّ على مُلاحَظة الفعل الآخر ويؤمن معها اللَّبْس؛ و(٣) مُلاءَمة التضمين للذوق العربيّ».

*****

وبعد، فهذه - باختصار - منهجيّة وضع المصطلح العلمي العربي وتوحيده، كما اعتمدناها وزاولناها في مجال العلوم الصحية، آملين أن يفيد منها كل من يريد المساهمة في إغناء هذه اللغة الشريفة بالمصطلح العلمي، وأن تكون نواةً لمنهجية موحَّدة يُتَّفق عليها ويُنْسَج على منوالها وتكون بمثابة الركن الركين لحركة التعريب المباركة.

والله يقول الحق وهو يهدي السبيل.

مُصطلحات، واتَّخذنا منه مُسوِّغًا لترجيح أحَد المقابِلَيْن لمصطلح ما. ونحن نرى أن الغالب الشائع خير من القليل النادر، والمصطلح المشهور خير من المتروك المهجور.

(٢٨) رغم التزامنا بالضوابط التي تضمن صَوْغ المصطلحات على أكمل وجه وأجوده، وبما يكفُل الدقَّة العلميّة إلى أبعد مدًى، فإننا لم نَنظر إلى تلك الضوابط على أنها قوالب جامدة لا يُباح الخروج عليها أبدًا، بل إننا قيَّدنا التزامنا بتلك الضوابط بإمكانية تطبيقها وبمقبوليتها لدى الناس، لم نَرَ بأسًا في الجنوح إلى الليونة وتوخِّي المرونة في الحالات التي يُخشَى فيها من الالتباس بين معانٍ شائعة وبين المعنى المخصوص للمصطلح، ولئن كانت هذه الحالات قليلة معدودة، فإنها كانت ضرورية ولاسيَّما إذا كان ذلك يضمن المزيد من «المقبولية» للمصطلح دون أن يُفرِّط في شيء من دقته العلمية، وقد علَّلنا عملنا هذا «بالضرورة العلمية».

(٢٩) لم نقتصر في مصادر المصطلحات على المعاجم، فالمعاجم وَحْدَها لا تشتمل على كلّ كلام العرب. وقد روى ابن منظور في «اللسان» في مادَّة «ب خ ع» عن ابن الأثير: «وطال ما بَحثتُ عنه في كتب اللغة والطب والتشريح فلم أجد البِخَاخ بالباء مذكورًا في شيء منها»[14]. فكتبُ الطب والتشريح إذن مصدر من مصادر ابن الأثير إلى جانب كتب اللغة. ومن الأمثلة على ذلك أن كلمة «الحدقة» في جميع المَعاجم، تَعني ما نطلق عليه في مصطلح اليوم اسم «القُزَحية»، ولكنك تجد في كتاب «المنصوري» للرازي ما يلي - في وصف هيئة العين: «. . . ويعلو الرطوبة البيضية جسمٌ رقيق مُخْمَلُ الداخل حيث يلي البيضية، أملسُ الخارج، ويختلف لونه في الأبدان فربما كان شديد السَّواد، وربما كان دون ذلك، وفي وَسَطه حيث يحاذي الجليدية ثقب يتَّسع ويضيق في حال دون حال بمقدار حاجة الجليدية إلى الضوء، فيضيق عند الضوء الشديد ويتَّسع في الظلمة، وهذا الثقب هو الحدقة»[15]. و«الحدقة» كذلك في كثير من كتب الطب والتشريح. ومثالٌ آخر، هو ذلك الغشاء من أغشية الجنين الذي يُقال له بالأجنبية allantois والذي حار الأطباء المُحدَثون في ترجمته فقالوا: «الوشيق» وقالوا: «اللقانقي» تشبيهًا بهذه الأمعاء التي تؤكل، وقال بعضهم بل هي «اللفائفي» تحرَّفت إلى «اللقانقي» وهكذا . . إلى أن رأينا في «كامل الصناعة» لعليّ بن العباس قوله: «وقد يتولَّد على الجنين من داخل عشاءان، أحدهما يُقال له «السقاء» وهو اللفائفي، ويشبَّه من شكله باللفافة وهو نافذٌ إلى مثانة الجنين ومنفعته أن يقبل بول الجنين. . .»[16]. فقد أطلق على هذا الغشاء اسم «السِقاء» كما تَرى، وهي كلمة جميلة ولكنك لا تجدها في المعاجم بهذا المعنى فهل ندعها؟ ومثل ذلك بعضُ ما تواطأ عربُ العصر الحاضر على استعماله بالمعنى نفسه، على اختلاف أمصارهم وأقطارهم، كمصطلح «الكاحل» الذي تجده مستعملًا في جميع البلدان العربية بمعنى «ذلك الجزء من الطرف السفلي الذي يعلو القدم»، وفي ظَننا أن مثل هذا التواطؤ يُؤَثِّل لهذا الحرف في لغة الضاد ويَنْأى به عن عامِّيِّ الكلام.

(٣٠) يقول ابن جنّي في «الخصائص»[17]: «اعلم أن الفعل إذا كان بمعنى فعل آخر، وكان أحدهما يَتعدَّى بحرف والآخر بحرف، فإن العرب تتَّسع فتُوقعُ أحد الحرفين موقعَ صاحبه، مجازًا وإيذانًا بأن هذا الفعل في معنى ذلك الآخر؛ كما صحَّحوا «عَوِرَ» و«حَوِلَ» إيذانًا بأنهما بمعنى «اعْوَرَّ»

واحدًا من بين المصطلحات المُتداوَلة، ريثما يتم التوحيد فنلتزم به.

(١٩) توسَّعنا في استعمال لام الإضافة ضمانًا لوضوح المصطلحات التي تتألَّف من جملة، ففضَّلنا مثلًا أن نقول: «الطبقة الحبيبة للبشرة» لا «طبقة البشرة الحبيبة» وقلنا: «الرأس الأمامي للعضلة ذات الرأسين» لا «رأس العضلة ذات الرأسين الأمامي». واستأنسنا في ذلك بأن من مَواضع اللام أن تكون بمعنى «مِنْ» وذلك قولهم: «سمعت لزيد صياحًا» أي: مِنْ زيد صياحًا[12]. كما توسَّعنا في استعمال اللام الأخرى التي تكون مُوصلة لبعض الأفعال إلى مفعولها[13] فقلنا مثلًا: «العامل المُطْلِق للهرمون المُنبِّه للجُرَيْب».

(٢٠) فضَّلنا أحيانًا تقديرَ محذوف في بعض المُصطلحات التشريحية التي تتألَّف من جملة، على التركيب المزجيّ أو النحت، فقلنا مثلًا: «الشريان تحت الترقُوي» بتقدير محذوف هو «العظم» ولم نقل «الشريان التحترقُوي» أو التحتَ ترقُوي».

(٢١) تَرجمنا أسماء الأجناس والأنواع في تصانيف الأحياء من حيوان ونبات وجراثيم ولم نستغربها كما يُفضِّل بعض زملائنا الأجلّاء بحجَّة أنها أسماء أعلام. فما اسمُ العَلَمِ إلا جزءٌ من اسم الفرد، والفرد تحت النوع وتحت الجنس. ونحن نَستقبح مثل الجملة التالية: «ينجم الخراج عن جراثيم من جنس الإستافيلوكوكس. وللإستافيلوكوكس أنواع، أهمُّها الإستافيلوكوكس أوريوس والإستافيلوكوكس إبيديرميديس والإستافيلوكوكس هيموليتيكس». ونستحسن أن يقال بَدَلَ ذلك: «ينجم الخراج عن جراثيم من جنس العنقودية. وللعنقوديات أنواع أهمها العنقودية الذهبية والعنقودية المُلْهِبَةُ للجلد والعنقودية الحالَّةُ للدم».

(٢٢) استجزنا التخصيص بتاء التأنيث لضرورة التميز، فقلنا اللوح واللوحة، والكيس والكيسة، والجيب والجيبة وما أشبه ذلك.

(٢٣) حرصنا - ما استطعنا - على ذِكْر صيغة جمع المُصطلح بين زفراتَيْن []، ولاسيَّما إذا كان غير قياسيّ.

(٢٤) إذا كان للمُصطلح الأجنبيّ أكثر من دلالة واحدة، وَضعنا مُصطلحًا عربيًا مُقابل كل دلالة، مع ترقيم هذه المقابلات إظهارًا لتمايُزها، وبيان الحقل الدلالي أو التخصُّص الذي ينتمي إليه كلُّ مقابِلٍ على حِدَة.

(٢٥) بَذَلْنا جُهدًا كبيرًا في دراسة كُلّ مُصطلح أجنبيّ دراسةً وافية، والتعرُّف على مدلوله العلميّ ومفهومه الدقيق ومعناه الاصطلاحي الخاص المُستعمَل في كلّ حَقْل تخصُّصيّ، قبل الإقدام على صوغ مُقابِل عربيّ له. ولم نلتزم بترجمة المُصطلَح ترجمةً حرفيَّة، ولاسيَّما إذا كانت الترجمة بعيدةً عن المعنى العلميّ المراد من المُصطلح.

(٢٦) اكتفينا، في مَواضع قليلة، بوجود مُناسبَة أو مُشاركة أو مُشابَهة بين مدلول المُصطلح اللغويّ ومدلوله الاصطلاحيّ، آخذين في الحسبان أنه لا يشترط في المُصطلح أن يستوعب كُلّ المعنى العلميّ.

(٢٧) دأبنا على الاستئناس بالعادة وتحكيمها، والركون إلى ما استعمله الناس من ألفاظٍ وشاعَ بينهم من

أما الحرف المُشْكِل الذي بين الكاف والقاف «G» فقد نقله العرب الأقدمون غينًا في الغالب وهذا هو الذي اعتمدناه، أما نَقْلُهُ جيمًا فغيرُ منطقيّ، لأن معظم الشعوب العربية تلفظ الجيم إما جيمًا معطَّشة «g» إلا سكان جنوب اليمن والقاهرة وبعض القبائل البدوية، وهم قِلَّةٌ لا تتجاوز عُشْرَ الفريقَيْن الثاني والثالث. ونُطْقُ هذه المعرَّبات بالجيم المعطَّشة أو المخفَّفة قبيح.

(١٥) على الرَّغم من أن المُعجَم قد ضُبِطَ بالشكل (التشكيل) ضبطًا يُبعد اللَّبْس، فقد أخذنا في الاعتبار صعوبة توافُر الشكل في المَطابع والمَناسخ، فأكثرنا من استعمال الأحرف اللَّيِّنة في الكلمات المُعرَّبة حتى لا يَلتبس اللفظ، واستغنينا عنها إذا لم يكن ثَمَّة التباس، ولم نتحرَّج - في استعمال هذه الأحرف اللَّيِّنة من التقاء الساكنَيْن، فالمَدُّ اللازم في القرآن الكريم يلتقي فيه حرف اللين بحرف ساكن يُولِّف الجزء الأول من الحرف المُشدَّد. ولن نَجِدْ حاجة لِبَدْء بعض الكلمات الساكنة الأوَّل بألِف، مكتفين بالاختلاس في نُطْق هذا الحرف الساكن.

(١٦) تَصرَّفنا في صِيَغ النسبة، للتمييز أو منع اللَّبْس، كما استجزنا النسبة إلى المُفرَد والجمع. فالنسبة باب شذوذ وتغيير، وجُلُّ التغيير الذي يَحدث فيها مَرَدُّهُ إلى ضرورة الدِّقَّة العلمية في التفريق بين منسوب ومنسوب. ومن أمثلة ذلك ضرورة النسبة إلى الجمع بلا حَرَج للتمييز مثلًا بين ما هو منسوب إلى مجموعة الدول وهذا هو «الدُّوَلي» وبين ما هو منسوب إلى الدولة من حيث هي كيان أو إلى مُؤسَّساتها، وهذا هو الدَّوْلي. وقُلْ مثل ذلك في قولهم: وظائفي، وأحيائي، وحشراتي، ودواجني، وأخلاقي، وجراثيمي... كما قالت العرب من قَبْل: أعرابي، وأنصاري... وقد أجاز مَجمع القاهرة النَّسب إلى جمع التكسير عند الحاجة كإرادة التمييز أو نحو ذلك[8].

(١٧) واستعملنا أكثر من صيغة واحدة من صِيَغ النسبة للتفريق بين المُتشابِهات. فقلنا «بيضي» مثلًا لما نريد نسبته إلى مادَّة البيضة، وقلنا «بيضوي أو بيضاوي» لما نريد نسبته إلى شكل البيضة، وقلنا «بيضاني» لشكل يُشبه شكل البيضة ولكنه لا يطابقه، وهكذا. وقُلنا مثل ذلك في التفريق بين النسبة إلى «النواة الحمراء» فقلنا «حمرائي» والنسبة إلى الكرية الحمراء فقلنا «حمراوي»؛ وكذا التفريق بين النسبة إلى «النواة السوداء» فقلنا «سودائي» والإشارة إلى المزاج الذي ندعوه المزاج «السوداوي». وقد جاء في «الهَمْع» من باب النَّسَب ما نصّه[9]: «وتقلب أيضًا واوًا همزةٌ أُبْدِلَتْ من ألف التأنيث، فيقال في (حمراء وصفراء): حمراوي وصفراوي. ومن العرب مَن يقول: حمرائي وصفرائي من غير قَلْب، تشبيهًا بألف كساء، قال في «التوشيح» لهذه اللغة لا يَمنع القياس عليها، فقد قال ابن جنّي في «باب اختلاف اللغات وكلها حجّة»: «فالناطق على قياس لغةٍ من لغات العرب مصيبٌ غير مخطئ، وإن كان غير ما جاء به خيرًا منه»[10]. وقال السيوطي في «الاقتراح»: «وفي شرح التسهيل لأبي حيَّان: كلُّ ما كان لغةً لقبيلة قِسَ عليه»[11]. والأمثلة في باب النِّسبة كثيرة منها على سبيل المثال العضو الذي نُسمِّيه «الاثناعَشَريّ»، فليس يَخْفَى مبلغ اللبس الذي يُمكن أن يحصل لو اتَّبعنا فيه القاعدة التقليدية في النَّسب فقلنا «الاثنِيّ».

(١٨) في الألفاظ المُقتَبَسة من علوم أخرى، تَبنَّينا المصطلحات التي وَضَعها أصحاب كل اختصاص في اختصاصهم ولاسيَّما ما تم توحيده. أما العلوم التي لم يتم توحيد مصطلحاتها، فقد اخترنا

المُعرَّب هل هو موجود في القرآن أم لا: «... وقد أجمع أهل العربية على أن العُجْمة علَّةٌ من العِلَل المانعة للصرف في كثير من الأسماء الموجودة في القرآن... وفي القرآن من اللغات الرومية والهندية والفارسية والسريانية ما لا يجحده جاحد ولا يخالف فيه مخالف»[7].

(١١) حرصنا في استعراب الكلمة على أن نضعها في صيغة يَسهل جمعها والنِّسبة إليها والاشتقاق منها، وفضَّلنا عَدَم استعرابها إن لم تَتحقَّق فيها هذه الشروط.

(١٢) اعتبرنا المُصطلَح المُعرَّب عربيًا، يَخضع لِقَواعد اللغة العربية، ويَجوز فيه الاشتقاق، وأدخلنا فيه أدوات البدء والإلحاق.

(١٣) التزمنا في هذه الكلمات الدخيلة أو المستعربة أن نختار اللفظ الأسهل من بين مُختلِف اللغات الأجنبية، ولاسيَّما اللاتينية والإنكليزية والفرنسية، لنقله إلى العربية بأخفِّ ما يمكن على اللسان العربيّ، دون التزام لغة أجنبية واحدة. فقلنا مثلًا في مُصطلَح الكيمياء «هيدروكسيد» لا «هايدركسايد» وقلنا «يورانيوم» لا «أورانيوم» وقلنا «بزموت» لا بِزْمَثْ» وقلنا «ليباز» «لاييز» و«كيناز» لا «كاينيز» وهكذا... وسَعَينا إلى الانسجام قَدْرَ الإمكان، فقلنا «فيزيولوجيا» لا فيسيولوجيا» لأننا قلنا «الفيزياء» ولم نقل «الفيسياء». كما حَرَصنا في نهاية الكلمات على التمييز بين اسم العِلْم وبين ما يُنسَب إليه، فقلنا «الجيولوجيا» و«الباثولوجيا» مثلًا بالألف، وقلنا الطبقات الجيولوجية» و«التغيُّرات الباثولوجيَّة» بالتاء.

(١٤) لم نجد داعيًا لاستعمال حروف غير الحروف العربية، وإنما نقلنا الحرف إلى أقرب حرف عربي إليه. فالأمم الأخرى لم تَخترع حروفًا جديدة لرسم ما تَقْتَرِضُه من لغات أخرى، وإنما تكتب الحرف بأقرب حرف إليه من لغتها وتَلفظه كذلك. فالإغريقية مثلًا تنقل الدال «ذلتا» والباء «فيتا» ولا تبتكر أي حرف جديد؛ وقل مِثْلَ ذلك في سائر اللغات. أَضِفْ إلى ذلك أنه لم يُتَّفَقْ بَعْدُ على أمثال هذه الحروف ولو كانت قليلة اللهمَّ إلا الباء الفارسية التي بين الباء والفاء، إذ يَفهمها الناس منقوطةً بثلاث من أسفل، ولكن قَلَّ من الناس من يَنطقها كما يَنطق بها الأعاجم، حتى أولئك الذين يتكلمون الإنكليزية أو الفرنسية مِنْ قَوْمنا فإنَّ كثيرًا منهم ينطقون «الباء» باءً في الكلام الأعجمي نفسه! أما الحرف الذي يقابل حرف «V» الأعجمي فيرسمه بعضُ المشارقة فاءً فوقها ثلاث نقط، ولكن المَغاربة يستعملون هذه الفاء المنقوطة بثلاثٍ من فوق للدلالة على الحرف الذي يقابل حرف «G» الأعجميّ، وهو الذي يستعمل له القاهريّون الجيم غير المُعطَّشة، ويرى بعضهم أن يَستعمل له الكاف الفارسية التي لها خطّان من فوق. ثم إننا في استعمالنا الشائع لا نفعل ذلك. فنحن نلفظ كثيرًا من أسماء البلدان والمدن مثلًا على منهاج العرب في استعرابها لا كما يلفظها أهلها. فنقول مثلًا باريس أو باريز لا «باغي»، ونقول إنكلترة لا «إنجلاند»، ونقول ألمانيا لا «دويتشلاند»، ونقول النمسا لا «أوستيّرايخ»، ونقول موسكو لا «موسكفا»، وبراغ لا «براها»، ولاهاي لا «دِنهاخ»، والسويد والنرويج لا «سفيريغه» و«نورغه»، وبكين لا «بيجينغ»، والأرجنتين لا «أرجنتينا» والمكسيك لا «ميخيكو» واليونان لا «إيلَّاس»، وهكذا.. وعلى هذا فقد رَسمنا الباء الفارسية «P» التي بين الباء والفاء «باءً»، والفاء «V» التي بين الواو والفاء «فاءً».

(٨) لم نجد حَرَجًا في الخروج على مألوف اللغة للضرورة العلمية[3]، فأجزنا مثلًا كالبصريِّين صرفَ ما لا ينصرف، وأجزنا مع الكوفيِّين تركَ صرفِ ما ينصرف؛ وأجزنا مع البصريِّين قَصْرَ الممدود لأن الأصل هو القصر فالرجوع إلى الأصل مقبول، وأجزنا مع الكوفيِّين مَدَّ المقصور لأنه عندهم من باب إشباع الحركات في الضرورة. واقتدينا بالكوفيِّين حين أجازوا قلب الياء الأصليّة واوًا، فصغَّروا «شيخًا» على «شُوَيْخ»، كما أجازوا قلب الألف المنقلبة عن ياء، واوًا، كما في «ناب» و«نُوَيْب»، مُستَدِلِّينَ لذلك بأنه سُمِعَ «بُوَيضة» تصغيرًا للبيضة، وقالوا كذلك «عُوَينة» في تصغير العين. وآخذنا بما ورد في حديث شريف في تفسير قوله تعالى: ﴿وعَلَّمَ آدَمَ الأَسْمَاءَ كُلَّهَا﴾: علَّمه حتى القصعة والقُصَيْعة والفَسْوة والفُسَيْوة، فقلنا «الكُلَيْوة» تصغيرًا للكلوة لأن «الكُلَيَّة» لا تُقرَأ إلا «كُلْية» أو «كُلِّية». وهكذا.. واقتدينا بمَجمع القاهرة حين أقرّ صيغة «تَمَفْعَل» بتَوَهُّمِ أصالة الميم، فصغنا ألفاظًا من مثل تَمَحْوَرَ وتَمَرْكَزَ وتَمَفْصَل... إلخ.. وحين أجاز لحوق التاء بالأسماء على أنها فيها للدلالة على الوَحْدة أو التأكيد، كقولنا: اللوحة والكيسة والنجمة والجيبة وما إلى ذلك.

(٩) لجأنا أحيانًا إلى النَّحت أو التركيب المَزجيّ، إذا كانت اللفظة المنحوتة مفهومةً مقبولة، أو شائعةً، أو منسوبة؛ وفضَّلنا في كثير من الأحيان ترجمة الكلمة الأعجمية بكلمتَيْن عربيَّتَيْن أو أكثر، إذا كان ذلك أصلَحَ وأدَلَّ على المعنى من نحت كلمة يَمجُّها الذَّوْق ويَستغلق فيها المعنى. وراعينا في المُركَّبات المَزْجِيّة التي تُعتبَر مُصطلحات أن تُجْعَلَ اسمًا واحدًا، إعرابًا وبناءً، بحيث لا يُعْرَبُ الجزء الأول من مُصطلَح «الاثناعَشَريّ» مثلًا، وإنما يَحتفظ هذا المصطلح بشكله في جميع أحواله. وبَنَيْنا الجزء الأول من المركّب المزجي على الفتح دائمًا فقلنا «القشرَ كُظريّ» و«النصفَ قُطريّ»؛ واستعملنا «لا» النافية مع الاسم المفرد إذا شاعت وقَبِلها الذوق، كقولهم «اللاإرادي» و«اللانهاية».

(١٠) لم نَجد حَرَجًا في استعمال الكلمات الدخيلة «الأعجمية المُعرَّبة» حين اللزوم، ولاسيَّما حين يَتعذَّر العثور على لفظة عربية تُقابِل اللفظة الأجنبية، أو يَتعذَّر إيجاد لفظة عربية تفيد معناها بوسائل الاشتقاق المعروفة[4]، أو حين تكون الكلمة العربية المُقترَحة أشدّ عُجْمَةً من الكلمة الدخيلة، أو يكون اللفظ مما اشتهر وشاع استعماله، أو يكون من الألفاظ التي اكتسبت صفة العالمية بدخوله كما هو في كل لغات العالم أو جُلِّها. فالكلمات التي تَنطق بها العرب كالعرب نَفْسها، منها كلمات عاربة، كالعرب العاربة، وهم الخُلَّصُ منهم، ومنها كلمات مُعرَّبة أو مُستعرِبة، كالعرب المستعربة وهم الدخلاء الذين ليسوا بخُلَّص. قال الليث: «والعرب المستعربة هم الذين دخلوا فيهم بَعْدُ فاستعربوا». وقال الأزهري: «المُستعرِبة عندي قوم من العجم دخلوا في العرب فَتكلَّموا بلسانهم وحَكَوْا هيئاتهم وليسوا بصرحاء فيهم»[5]. فهذه الكلمات المستعربة كذلك أعجمية دخيلة، دخلت في العربية، وحكت هيئتها، ونطقت بها العرب بلسانها. قال أبو هلال العسكري في «التلخيص»: «والكلمة الأعجمية إذا عُرِّبت فهي عربية! لأن العربيَّ إذا تكلّم بها مُعرَّبةً لم يُقَل إنه يتكلم بالعجميَّة!»[6]، وقال الشوكاني في «إرشاد الفحول» في حديثه عن

والملاحظات التي وردتنا من مُستخدِمي المُعجَم، ومن المُصطلحات التي أَقرَّها مَجمع اللغة العربية في القاهرة منذ إنشائه سنة أربع وثلاثين، وثابر على إصدارها في مَجموعات سنوية وفي مُعجَمات متخصِّصة، وذلك بعد أن قمنا في المكتب الإقليمي بحَوْسبتها ونَشْرها على صفحات الشبكة العالمية (الإنترنت) وعلى أقراص مكتنزة:

(١) استعملنا لفظة عربية واحدة مقابل التعبير الأجنبيّ، ولم نستعمل المُترادِفات إلا في ما نَدر، وعند الضرورة القُصوى، فبذلك يَتحقَّق توحيد المُصطلَحات. وقد عَمَدنا في بعض الألفاظ الشائعة في بعض البُلدان العربية دون بعض، والتي فَضَّلنا عليها مُصطلحات أخرى، إلى أن نكتب المُصطلَح المفضول بَعْدَ المُصطلَح المُفضَّل، وبأحْرفٍ أصغر حجمًا، وذلك تسهيلًا لائتلاف المُصطلَح المُفضَّل من جهة، مع الإيحاء بضرورة العُدول عن المُصطلَح المفضول في الوقت نفسه.

(٢) إذا وُجدَتْ عِدَّة مُترادِفات أجنبية للمفهوم الواحد لأسباب تاريخيّة، عَمدنا إلى ترجمة أصلحها لتأدية المعنى، ووضعناه في مُقابلها جميعًا، مع الإشارة بجانب المُترادِفات الأخرى إلى التعبير الذي اتُّفق على ترجمته، بوضعه بعد سهم أفقي (←) بين قَوْسَيْن.

(٣) لم نَعتمد لغةً أجنبية واحدة - مهما بدا لها من السيادة - مصدرًا وحيدًا للمُصطلحات الأجنبية، وإنما ترجمنا اللفظ الأجنبي الذي هو أفضل في تأدية المعنى، فترجمنا اللفظ الإنكليزي أحيانًا والفرنسي أحيانًا، أو غيرهما من ألفاظ اللغات الأخرى، مُستهدِفينَ دائمًا دقَّةَ المعنى ووضوحه.

(٤) استعملنا الألفاظ العربية المُتداوَلة أو التي سبق أن استعملها علماء العرب الأقدمون، إذا كانت تفي بالغرض العلميّ، وإلا اجتهدنا في وَضْع لفظ جديد مُناسِب. وأخذنا بنظر الاعتبار المُصطلحات التي وضعتها المجامع، واللجان المتخصصة، والعلماء، ولاسيَّما المصطلحات العلميَّة والفنيَّة التي أصدرها مجمع اللغة العربية بالقاهرة منذ إنشائه سنة أربع وثلاثين، بعد أن قامت وَحدة المُصطلَحات في المكتب الإقليمي لمنظمة الصحة العالمية لشرق المتوسط بجمعها في قاعدة معطيات واحدة، ووافق المجمع مشكورًا على نشرها على صفحات الشبكة العالمية (الإنترنت) وعلى أقراص مكتنزة.

(٥) اجتهدنا أن نبتعد عن الكلمات المُثْقَلَة بعدَّة مَعَانٍ، فحاولنا أن نجد ألفاظًا أخرى لا تشترك مع سواها بقدر الإمكان، ولاسيَّما تلك التي تشترك في حقل دلالي واحد، ومن أجل ذلك أَعددنا عددًا من القوائم الدلالية، أدرجنا في كلٍّ منها مجموعة الكلمات التي تشترك في حقل دلالي واحد؛ وسوف تطبع هذه القوائم في معجم خاصّ بالموضوعات في المستقبل القريب إن شاء الله.

(٦) توسَّعنا في القياس دون حَرَج مستأنسين بما قاله أحمد بن فارس في «الصاحبي»: «أجمع أهل اللغة. إلّا مَنْ شَذَّ عنهم، أنَّ للغة العرب قياسًا، وأن العرب تشتقّ بعضَ الكلام من بعض». وما قاله أبو عثمان المازني: «ما قيسَ على كلام العرب فهو من كلام العرب».

(٧) ثبَّتنا سوابق ولواحق وحرصنا على الالتزام بها، وذكرناها في ملاحق المعجم، والتزمنا قدرَ الإمكان بالصِّيَغ القياسية، ولاسيَّما ما أقرَّته المجامع.

و(٤) إقرار قياسيّة المَصادر الصِّناعية، بأن يُزاد على الكلمة ياء النسب والتاء، و(٥) إجازة الاشتقاق من أسماء الأعيان - للضرورة - في لغة العلوم، و(٦) تفضيل العربيّ على المُعرَّب القديم إلا إذا اشتهر المُعرَّب، وتَفضيل المُصطلَح العربيّ القديم على الجديد إلا إذا شاع الجديد، وتفضيل الكلمة الواحدة على الكلمتين فأكثر إذا أمكن، فإذا لم يمكن فُضِّلت الترجمة الحَرْفية، ووُجوب الاقتصار بقَدْر الإمكان في المُصطلَحات العلميّة والتقنية على اسم واحد خاص لكل معنى، و(٧) استعمال لا النافية مُركَّبة مع الاسم المُفرَد إذا وافقَ هذا الاستعمال الذوق ولم يَنفر منه السَّمْع، و(٨) جواز النَّحت والتركيب المَزجيّ عندما تُلجئ الضرورة العلمية إليه، و(٩) جواز جمع المَصدر عندما تختلف أنواعه، و(١٠) ترجمة اللاحقة الدالَّة على التشبيه بالنَّسَب مع الألف والنون. . . وغيرُ ذلك كثير.

فكانت اللَّجنة تَعمِد قبل كل شيء، إلى تحرِّي لفظ عربيّ يُؤدِّي معنى اللَّفظ الأعجميّ، من بين الألفاظ العلميّة المَبثوثة في المَعاجم العربيّة، أو المُستعمَلة في الكتب العلميّة القديمة، مُفضِّلةً في ذلك الصالح مِن الأَقدم على الصالح ممّا يليه في القِدَم، ابتداءً بأطبّاء العرب الأقدمين في صَدْر الحضارة العربية الإسلامية كالرازي وابن سينا وعلي بن العبّاس، ثم الذين يَلونهم في مَشرق الدولة العربية الإسلامية ومغربها، ثم ما استعمله الأساتذة التُّرك في عهد الدولة العثمانية، إذْ كانت مصطلحاتهم كلها عربيةً أو تكاد، وما استعمله أساتذة كليّة الطب في أبي زعبل ثم قصر العيني زَمَنَ محمد علي، ثم ما استعمله أساتذة الجامعة الأمريكية في بيروت أيامَ كانت تُدرِّس الطب بالعربية، ثم ما استعمله أساتذة الجامعة السورية - جامعة دمشق - في مَطالع هذا القرن، ثم ما أقرّه مَجمع اللغة العربية بالقاهرة.

وإذا كان اللفظ الأعجميّ جديدًا لم تَجد له اللجنة مُقابلًا في لغة الضاد، ترجَمَتْهُ بمعناهُ كُلَّما كان قابلًا للترجمة، أو ابتكرت له لفظًا عربيًا مقاربًا، بالاشتقاق أو المَجاز أو النَّحت أو التركيب المزجيّ، مُستأنِسَةً في ذلك كلّه بما ابتكره السَّلَف، على الترتيب الذي أسلفنا ذِكْره.

وإذا تَعَذَّرَ وَضْع لفظٍ عربيّ باللجوء إلى كُلِّ ما تقدَّم، عَمَدت اللجنة إلى التعريب أو قل: الاستعراب، مُراعيةً قواعده على قَدْر المُستطاع. فالعرب حين بدأت بنَقْل العلوم إلى لغتها، لم تقبَلْ أن يكون المُصطَلح حَجَرَ عَثْرَةٍ في سبيل هذا النقل. فكان النَّقَلَة يَرْتَجلُون تعريب كثير من الألفاظ التي لم يكونوا يَجدون لها مقابلًا عربيًا. ولكنّ العلماء كانوا يتخلّصون شيئًا فشيئًا من كثير من هذه المُعرَّبات المُرْتَجَلة كلَّما وجدوا لفظةً عارِبَة تصلح لها. فقد قالوا «الأوُرطى» مثلًا ليقابلوا بذلك شريان الجسم الأعظم، ثم وجدوا أن «الأبهر» يصلح لتأدية هذا المعنى فأحلّوه مَحلّه. كذلك قالوا «الباريطون» لذلك الغشاء الذي يُغلِّف أحشاء البطن ثم وجدوا أن لفظة «الصِّفاق» تَصلح لذلك فأحلّوها محلّه، بل دخلت لفظة الصفاق مُلَتَّنَة في اللغات الأجنبية وبقيت مُستعمَلةً فيها بهذا المعنى إلى عهد قريب فأنت تجدها هكذا «siphac» في طبعة معجم «دورلاند» قبل ثلاثين سنة، وفي شرحها: «اسم للبريتون لم يَعُدْ يستعمل»[2].

*****

وفي ما يلي خلاصة لأهم الأسس التي جَرَيْنا عليها في عملنا المعجميّ، ولاسيَّما في الإخراجة الرابعة للمعجم الطبي الموحَّد وما تفرَّع منه، علمًا بأننا قد استفدنا استفادة كبيرة من الآراء

# منهجيّة المُعجَم

الدكتور
محمد هيثم الخياط
عضو مجامع اللغة العربية
بدمشق وبغداد وعمان والقاهرة وعليكرة
وأكاديمية نيويورك للعلوم
كبير مستشاري المدير الإقليمي لمنظمة الصحة العالمية لشرق المتوسط
مدير البرنامج العربي لمنظمة الصحة العالمية

المُعجَم الطبّيّ المُوحَّد وما اشتُقَّ منه من معاجم موحَّدة في التشريح والصيدلة وطب الأسنان وغيرها، مَعْلَمٌ من المَعالم المُهمَّة على دَرْب تعريب العلوم الصحيَّة في العصر الحديث. ونعني بتعريب العلوم الصحية نقلَها إلى اللسان العربيّ، والتّفاعُل معها من قِبَل الفكر العربيّ، واستيعابها من قِبَل عامَّة العرب وخاصَّتهم، كلٌّ بِحَسْبه. وقد وَضَعته، أوَّلَ ما وضعته، لجنةٌ ألَّفها في الأصل اتِّحادُ الأطبّاء العرب سنة ستّ وستِّين، ثم تَحوَّلت إلى لجنة المُصطلَحات الطبية العربيّة في منظمة الصحة العالمية، بطلب من اتِّحاد الأطباء العرب ومن مجلس وزراء الصحة العرب. وضمَّت اللجنة في مرحلتَيْها عددًا من «المؤمنين بوجوب التوحيد المُتمكِّنين من المعرفة بالطبّ واللغة، من الأقطار التي فيها كلِّياتُ طبّ وطنيةٌ راسخة القدم»[1]. وكان منهم عدد من المَجمعيِّين الأعضاء في عدَّة مجامع لغويّة عربية في وقت واحد، وفي طليعتهم فقيدا العلم والفضل والطبّ واللغة، الأستاذان الجليلان «حسني سَبَح» و«محمد أحمد سليمان» تغمَّدهما الله بواسع رحمته وأحسن مَثُوبَتَهما.

وقد سارت اللجنة في عملها مُستهديةً بما سار عليه السابقون، من النَّقَلَة في صدر الإسلام، والتابعين لهم بإحسان حتى عصر النهضة الحديثة، وبما وَضعته مَجامع اللغة العربية من قواعد، وبما اتَّخذه الذين علَّموا الطب في العصر الحديث بالعربية من ضوابط، ألزموا بها أنفسهم وساروا عليها.

فمِمّا سار عليه النَّقَلَة الأقدمون: (١) تَحوير المعنى اللغويّ القديم للكلمة العربية، وتضمينها المعنى العلمي الحديث، و(٢) اشتقاق كلمات جديدة من أصول عربية أو مُعرَّبة للدلالة على المعنى الجديد، و(٣) ترجمة كلمات أعجمية وعَدُّها صحيحة.

وممّا وَضعته المَجامع - ولاسيَّما مَجمع القاهرة - من قواعد: (١) التوسُّع في المُولَّد من الكَلِم ولاسيَّما ذلك القسم الذي جرى فيه المُولِّدون على أقْيِسَةِ كلام العرب، من مجاز أو اشتقاق أو نحوهما، كاصطلاحات العلوم والصناعات وغير ذلك، وحكمه أنه عربيّ سائغ، و(٢) إجازة استعمال بعض الألفاظ الأعجمية - عند الضرورة - على طريقة العرب في تعريبهم، و(٣) الاتِّفاق على قياسيّة عدد من الصِّيَغ الاشتقاقية المُهمَّة كصيغة فِعَالة للحِرَف أو شبهها، وصيغة مَفْعَلَة للمكان الذي تكثر فيه الأعيان، وصيغتَيْ فُعَال وفَعَل للمَرَض، وصيغة فَعَلان لما يدلّ على تقلُّب واضطراب... وغيرُها كثير،

العربية، ويُتاح للأطباء وسائر العاملين الصحيِّين ولطَلَبة كليات الطب وسائر كليات العلوم الصحية إتاحة ميسورة للجميع.

وهذه الإخراجة التي بين يديك، حصيلة جهد متواصل اضطلع به البرنامج العربي لمنظمة الصحة العالمية لإتاحة المصطلحات الأساسية في مختلف فروع العلوم الطبية والصحية ووضعها في متناول الأطباء وأبنائنا الطلاب العرب وغيرهم ممن يزاولون الكتابة العلمية باللغة العربية.

ولابد لي في الختام أن أذكر بالشكر والتقدير أصحاب الفضل - بعد الله عز وجل - في إطلاق هذه المسيرة المباركة، ولاسيّما اتحاد الأطباء العرب، وخصوصًا أمينه المساعد الأسبق الدكتور عزّة مصطفى، الذي خرج بفكرة توحيد المصطلحات الطبية والصحية إلى حيِّز الواقع، ورعى خطواتها الحاسمة الأولى حتى ظهرت الطبعة الأولى للمعجم الطبي الموحَّد، ثم مجلس وزراء الصحة العرب، الذي تبنَّى مواصلة العمل في المعجم، وعهد بها إلى المكتب الإقليمي لمنظمة الصحة العالمية، وأعضاء لجنة توحيد المصطلحات الأولى، ومقررها الأستاذ الدكتور محمود الجليلي، ثم الأعضاء الذين انضمُّوا إلى لجنة توحيد المصطلحات على مراحل، ومقرِّر هذه اللجنة إلى اليوم الأخ الدكتور محمد هيثم الخياط، وفقيد الطب واللغة والفضل الأستاذ الدكتور صادق الهلالي تغمَّده الله برحمته، الذي كان له وللأخ الدكتور قاسم سارة فضل تحقيق القفزة الكبيرة التي بلغت بمصطلحات المعجم الطبي الموحَّد مئة وأربعين ألف مصطلح، ولكل من ساهم برأي أو نقد أو تصحيح.

داعيًا المولى عز وجل أن يجعل هذا العمل خالصًا لوجهه الكريم، وأن يقيِّض له دائمًا من يضطلع بتطويره وتحديثه وتحسينه، وأن يحقِّق به تعريب العلوم الصحية في الوطن العربي كلِّه، وما ذلك على الله بعزيز.

بسم الله الرحمن الرحيم

# تقديم

الدكتور حسين عبد الرزاق الجزائري
المدير الإقليمي لمنظمة الصحة العالمية لشرق المتوسط

أكَّدت الخبرات الميدانية المُسْنَدَة بالبيِّنات أهمية إتاحة المعلومات الطبية وتوصيل الرسالات الصحية باللغة التي يتكلَّمها الناس ويتعاملون بها فيما بينهم، ويَبُثُّون بها همومهم، ويحلّون بها مشاكلهم. كما أوضحت الدراسات المتعمِّقة ما سبق أن بيَّنَتْه الملاحظات البسيطة، من أن التعامُل مع الناس باستعمال لغات أجنبية وغريبة عليهم، تفرض جوًّا من الغربة والجفوة بين من يقدِّم الخدمة وبين من يتلقَّاها، وأن الكثير من الالتباس والخلط يقع بين هؤلاء وهؤلاء، ويذهب ضحيته الكثير من الناس الذين كان من الممكن إنقاذ حياتهم، وتوفير كثير من أعباء المرض والعجز عليهم وعلى المجتمع، لو أننا حَرَصْنا كمقدِّمين للرعاية الصحية على توصيل المعلومة إليهم باللغة التي يَألَفُونها، والطريقة التي يفهمونها ويتمثَّلونها.

وقد حدا ذلك بوزراء الصحة في إقليم شرق المتوسط، ولاسيَّما وزراء الصحة العرب، أن يتبنّوا مبادرة اتحاد الأطباء العرب في أواخر الستّينات من القرن الماضي، بإصدار المعجم الطبي الموحَّد ومواصلة تحديثه، ثم أن يعملوا مع المدير العام لمنظمة الصحة العالمية على إنشاء البرنامج العربي للمنظمة، ثم أن يصدروا في اللجنة الإقليمية لشرق المتوسط قرارَهُم بضرورة التعليم باللغة الوطنية، ثم قرارَهُم بتخصيص نسبة مئوية من ميزانيّاتهم في منظمة الصحة العالمية لدعم التعليم والتثقيف باللغة الوطنية.

وقد اضطلع المكتب الإقليمي بفضل الله، ثم استجابةً لقرارات وزراء الصحة العرب، بمسؤولية إصدار المعجم الطبي الموحَّد ثم تحديثه، إلى أن بلغ ما تراه اليوم بطبعته الورقية وبإخراجته الإلكترونية المتاحة على أقراص مكتنزة وعلى الشبكة العالمية للمعلومات (الإنترنت) التي تشتمل على نيِّف ومئة وأربعين ألف مصطلح، فضلًا عمّا اشتُقَّ منه من معاجم تخصُّصية في طب الأسنان والصيدلة والتشريح وغيرها؛ كما اضطلع المكتب الإقليمي ولاسيَّما بعد أن انتقلت إليه مسؤولية البرنامج العربي لمنظمة الصحة العالمية بترجمة ما يُتَّفق على ترجمته من منشورات المنظمة إلى اللغة العربية، وبإصدار المنشورات التي تُعَدُّ في المكتب الإقليمي بكل علم من العلوم الصحية والطبية من مختلف البلدان

# المحتوى

# شكر وتقدير

إن منظمة الصحة العالمية تتقدم بالشكر والتقدير لكل من ساهم في إعداد معجم التَّشريح الموحد الذي استفردت معظم مصطلحاته من المعجم الطبي الموحد، وتخص منهم بالذكر السادة أعضاء المجامع اللغوية العربية في كل من القاهرة ودمشق وعمان وبغداد، والجامعات والمؤسسات التعليمية الطبية والصحية في الوطن العربي، والأساتذة أعضاء لجنة العمل الخاصة بالمصطلحات الطبية العربية في المكتب الاقليمي لمنظمة الصحّة العالمية بشرق البحر المتوسّط، وأعضاء اللجان التي شكلها المدير الإقليمي لمنظمة الصحة العالمية لإعداد هذا المعجم بصورته النهائية وهم: الدكتور محمد هيثم الخياط مقرر اللجنة، الدكتور أحمد ذياب، والدكتور محمد توفيق الرخاوي، وقد تمّ الإعداد بالصورة النهائية التي نرى المعجم عليها اليوم في وحدة المصطلحات في المكتب الإقليمي لشرق المتوسط لمنظمة الصحة العالمية بإشراف مقرر لجنة العمل الخاصة بالمصطلحات الطبية في منظمة الصحة العالمية الدكتور محمد هيثم الخياط.

مَكتبة لُبنَان - ناشِرُون



تُرحِّب منظمة الصحة العالمية بتلقي الاستفسارات والاقتراحات حول المصطلحات الواردة في هذا المعجم إلى وَحدة المصطلحات في قسم الإعلام الطبي والصحي بمنظمة الصحة العالمية، إقليم شرق المتوسط، شارع عبد الرزاق السنهوري، مدينة نصر - صندوق بريد ٧٦٠٨، القاهرة ١١٣٧١، جمهورية مصر العربية، أو على البريد الإلكتروني HBI@emro.who.int أو بواسطة الفاكس (٢٠٢٦٧٠٢٤٩٢ + أو ٢٠٢٦٧٠٢٤٩٤ +) للحصول على أحدث المعلومات عن المصطلحات الجديدة، وعن الطبعات المحدثة المتوافرة. ثم إن ذكر مستحضرات دوائية أو منتوجات لشركات مُعيَّنة، لايقصد به أن منظمة الصحة العالمية تخصها بالتزكية أو التوصية، تفضيلًا لها على ما لم يرد ذكره من الشركات أو المنتوجات ذات الطبيعة المماثلة.

ISBN: 9953-33-479-X

مُنَظَّمَة الصِّحَّة العالميّة

# مُعجم التّشريح المُوحّد

إنكليزيّ - عربيّ



مُنَظَّمَة الصِّحَّة العَالِمِيَّة

# مُعجَمُ التّشْرِيحُ المُوَحَّد

إنكليزيّ - عربيّ



مُنَظَّمَة الصِّحَّة العَالِمِيَّة

مكتبة لبنان ناشرون

ISBN 9953-33-479-X